

World Health Organization

THE Unified DICTIONARY OF ANATOMY

ENGLISH - ARABIC



World Health
Organization

Librairie du Liban
Publishers



World Health Organization

THE Unified DICTIONARY OF ANATOMY

ENGLISH - ARABIC



World Health
Organization

Librairie du Liban
Publishers



Librairie du Liban Publishers SAL
P.O.Box: 11-9232 Beirut, Lebanon

© Librairie du Liban Publishers 2005
website: www.ldlp.com
e-mail: info@ldlp.com

*All rights reserved. No part of this publication
may be reproduced, stored in a retrieval system
or transmitted in any form or by any means, electronic,
mechanical, photocopying, recording or otherwise,
without the prior, written permission of the Publishers.*

First Edition 2005

ISBN: 9953-33-479-X

Printed in Lebanon

مُنْظَمَةُ الصِّحَّةِ الْعَالِمِيَّةِ

مُعْجَمُ التَّشْرِيحِ الْمَوْحِدِ

إنكليزي - عربي



مَكْتَبَةُ لُبْنَانِ
نَاشِرُونَ

مُنْظَمَةُ الصِّحَّةِ
الْعَالِمِيَّةِ



Contents

Foreword.....	VII
Introduction.....	IX
The Dictionary.....	1
Appendixes ملاحق المعجم.....	641
I – Abbreviations المُختَصَرَات.....	643
II – Prefixes السَّوَابِق.....	655
III – Suffixes اللَّوَاهِق.....	666
IV – Notes الهوامش.....	669
Arabic-English Glossary of Common Medical Terms	
١ مَسْرَد عَرَبِيّ - إنْكَلِيزِيّ بِمُصْطَلَحَات طَبِيبَةٍ شَائِعَةٍ.....	١
ق بَيْن يَدَيِّ مَعْجَم التَّشْرِيحِ المَوْحَّد.....	ق
ص مَرَاجِع مَنَهْجِيَّة المَعْجَم.....	ص
ط مَنَهْجِيَّة المَعْجَم لِلدَّكْتُور مُحَمَّد هَيْثَم الْخِيَّاط.....	ط
تَقْدِيم الدَّكْتُور حُسَيْن عَبْد الرَّزَّاق الْجَزَائِرِي.....	ت
ز المَدِير الإِقْلِيمِي لِمَنْظَمَةِ الصَّحَّة الْعَالَمِيَّة لَشَرْقِ الْمَتَوَسِّط.....	ز
هـ شُكْر وَتَقْدِير.....	هـ

In the name of God, the Compassionate, the Merciful

Foreword

By

Dr Hussein A. Gezairy, MD, FRCS

Regional Director for the WHO Eastern Mediterranean Region

Field experience and evidence based research have confirmed the importance of providing medical information and relaying health related messages in the language people speak and use for everyday dealings, for expressing their concerns and for solving their problems. In-depth studies have confirmed the simple observation that dealing with people in unfamiliar foreign languages represents a form of alienation between service provider and receiver. Resulting confusion can have a cumulative negative effect on both parties. As health care service provider, we can save patients' lives and relieve them and the community from the burden of disease and disability if we present information to them in a familiar, easily assimilated language.

In this regard, the Ministers of Health in the Eastern Mediterranean Region, especially the Arab Ministers, adopted the Arab Medical Union initiative in the late 1960s with the aim of issuing and continuously, updating the Unified Medical Dictionary. In cooperation with the Director General of the World Health Organization, the Organization established an Arabic programme, followed by a resolution of the Regional Committee for the Eastern Mediterranean stipulating the importance of education in national languages. A resolution was also issued allocating a percentage of the budget in the World Health Organization to support education and awareness in national languages.

In response to the requests of the Arab Medical Union the Regional Office, has shouldered the responsibility of issuing and updating the Unified Medical Dictionary, culminating in this electronic version encompassing about 140 000 terms. This is in addition to the specialized dictionaries for dentistry, pharmacy, anatomy and others. In addition, the Regional Office, through the WHO Arabic programme, has translated some selected publications of the Organization into Arabic and distributed the publications prepared in the Regional Office to every branch of medical and hygienic sciences throughout the Arab countries, to be available to all doctors, health workers, medicine students and all faculties of hygienic sciences.

This dictionary is the harvest of joint work of the World Health Organization Arabic programme and the Arab Dentist Medical Union and the Society for Pharmacy faculties in the Arab World. The Dictionary aims at making the fundamental terms in the field of dentistry,

pharmacy and anatomy accessible to Arab dentists, pharmacists, doctors, students and scientific Arab writers. It also encompasses many general medical and hygienic terms that can be of help to both dentists and pharmacists.

Finally, I would like to extend my deep thanks and appreciation to all those who launched this honourable journey. These include the Arab Medical Union, especially its former Assistant Secretary Dr Ezzat Mostafa, who made the idea of unifying medical and health terminology a reality, and supported the first critical steps until the first edition of the Unified Medical Dictionary came into light. Also, the Council of Arab Ministers of Health, who continued the task and referred it to the World Health Organization Regional Office for the Eastern Mediterranean. I wish also to extend my thanks to the members of the First Committee for Terminology Unification, especially Mr Mahmoud Al Jalili, as well as all the other members, and to Dr Mohammad Haytham Al Khayat, the current rapporteur for the Committee. My thanks and appreciation go also to the late scholar of language and medicine, Professor Sadek Al Helali, God peace be upon him, as well as to Dr Kassem Sara, who has played a pivotal role in this outstanding achievement, mounting to 140 000 terms, and to all who have participated in it whether by giving opinion, correcting or even criticizing.

May God Almighty accept this work and send who develops and updates it. We hope it will serve as impetus for the Arabization of all the hygienic sciences throughout the Arab world.

Introduction

By

Dr Mohamed Tawfeek Al Rakhawi

Anatomy holds a special place among the basic medical sciences taught to our students of medicine and health sciences. Anatomy is their first encounter with the medical sciences, and is therefore deeply rooted in their minds from the moment they first step across the threshold of the Faculty of Medicine, until the end of their professional careers. Indeed, understanding the structure, composition and functions of the organs in their normal state is the entry point for understanding the specific ailment of any patient and the cause of the illness and for making a rational plan for effective treatment.

Successive generations of scholars have paid due consideration to anatomy. The Arabs were the first to grant it the practical and realistic position that characterizes it today and to remove it from the realm of supposition and imagination. They laid down a lot of the Arabic nomenclature, creating a complete body of anatomy terms, to the extent that there are very few transliterated terms.

It is no surprise therefore that anatomical nomenclature was the subject of extensive efforts by the working committee responsible for Arabic medical terminology, which was entrusted with developing successive editions of the Unified Medical Dictionary. Dr Hussein A Gezairy, Regional Director for the Eastern Mediterranean Region of the World Health Organization, formed a committee for anatomical terminology comprising Dr Mohammad Haytham Al Khayat as the rapporteur, Dr Ahmed Diab and Dr Mohammad Tawfeek Al Rakhawi. The committee built on the achievements of the International Committee for Anatomical Terminology and what had previously been written by Arab scientists. This committee has been very influential in establishing and agreeing nomenclature and this has facilitated the derivation and clarity of description of anatomical constituents.

As for this dictionary, its entire content was extracted from the fourth electronic edition of the Unified Medical Dictionary. We have been keen to explain its terms and we hope that we will soon publish the Annotated Unified Anatomy Dictionary in an attractive edition, with the support and encouragement of the Regional Office for the Eastern Mediterranean.

May Almighty Allah accept this work.

مُعْجَمُ التَّشْرِيحِ الْمَوْحَّدُ

The Unified Dictionary of Anatomy

A

a (arterial blood)	مختصر 1. شريان 2. الدَّم الشَّرْيَانِي
A-V node	مختصر العقْدَةُ الأَدْبِيَّةُ البَطْنِيَّةُ
A. S. S. (anterior superior spine)	مختصر الشَّوْكَةُ الأَمَامِيَّةُ العُلْوِيَّةُ
aa (arteries)	مختصر شرايين [ف: شريان]
ab-	1. سابقة بمعنى: مُتَتَبِع (مُتَتَبِع)؛ مُنَافٍ (مُنَافِي) 2. سابقة بمعنى: مُجْتَنِب؛ مُتَبَعِدٌ عَنْ
abdomen	البَطْن
abdomin-	سابقة بمعنى البَطْن
abdominal	بَطْنِي
abdominal aortic plexus	الضَّفِيرَةُ الأَبْهَرِيَّةُ البَطْنِيَّةُ
abdominal aponeurosis	السَّفَاقُ البَطْنِي
abdominal canal (canalis inguinalis)	القَنْقُ البَطْنِي (القَنْقُ الأَرَبِي) (يمر فيه الحبل المنوي أو الرباط المبيضي)
abdominal cavity, abdominal coelom	جوف البطن

abdominal line	حَظُّ بَطْنِي
abdominal membrane (peritoneum)	الغِشَاءُ البَطْنِي (الصَّفَاق)
abdominal orifice of uterine tube	الفُؤُةُ البَطْنِيَّةُ للَبُوق
abdominal region (cavitas abdominalis)	ناحِيَةُ البَطْن (جوفُ البَطْن)
abdominal ribs (false ribs)	الأَصْلَاحُ البَطْنِيَّةُ (الأَصْلَاحُ الكاذِبَةُ)
abdominal splanchnic nerve	العَصَبُ الحَسَوِيُّ البَطْنِي
abdominal vertebrae (vertebrae lumbales)	الفَقَرَاتُ البَطْنِيَّةُ (الفَقَرَاتُ القَطَنِيَّةُ)
abdominal watershed	مُسْتَجَمَعُ السَّوَائِلِ البَطْنِيَّةِ
abdominal zones	المَنَاطِقُ البَطْنِيَّةُ
abdominocystic	بَطْنِي مَثَانِي؛ بَطْنِي مُرَارِي



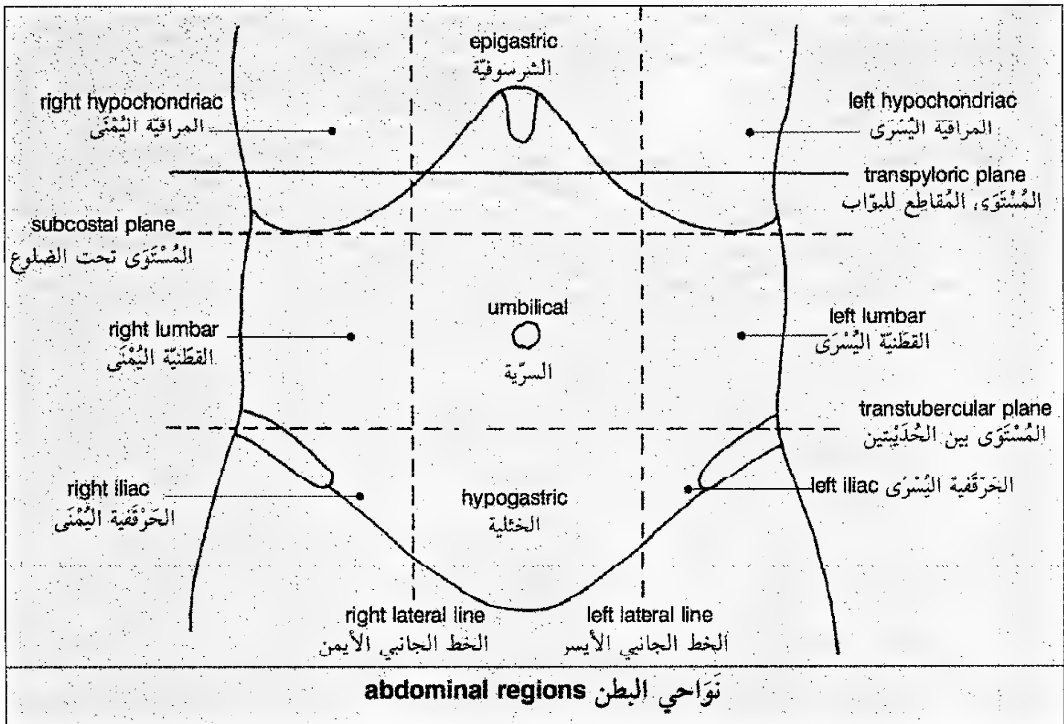

abdominoposterior	البَطْنُ لِلْخَلْفِ (وضعية جنينية)
abdominoscrotal	بَطْنِي صَفَنِي
abdominothoracic	بَطْنِي صَدْرِي
abdominothoracic arch	قوس بَطْنِيَّة صَدْرِيَّة
abdominovaginal	بَطْنِي مَهْبِلِي
abdominovesical	بَطْنِي مَثَانِي
abdominovesical pouch	الجَيْبَةُ البَطْنِيَّة المَثَانِيَّة
abducens	مُبْعَد
abducens nucleus	نَوَاة العَصَبِ المُبْعَد
abducens oculi (musculus rectus lateralis bulbi)	مُبْعَدَةُ العَيْنِ (العَصَلَةُ المُسْتَقِيمة الرَّخَشِيَّة لِلْمُقَلَّة)
abducent	مُبْعَد
abducent nerve	العَصَبُ المُبْعَد
abduct	يُبْعِد
abduction	تَبْعِيد
abductor	العَصَلَةُ المُبْعِدَة
abductor muscle of great toe	العَصَلَةُ المُبْعِدَة لِإِبْهَامِ القَدَمِ
abductor muscle of little finger	العَصَلَةُ المُبْعِدَة لِخُنْصَرِ اليَدِ
abductor muscle of little toe	العَصَلَةُ المُبْعِدَة لِخُنْصَرِ القَدَمِ
aberrant	زَائِع
aberrant bundle	حُرْمَةٌ زَائِعَة
aberrant duct	قَنَاة زَائِعَة
aberrant ductules	قُنَائَات زَائِعَة (في الخصية)
aberrant thyroid	دَرَقِيَّة زَائِعَة
aberratio testis	زَيْعُ الحُصِيَّة
abluminal	مُبْتَعِدٌ عَنِ اللُّمَعَة
aborad, aboral	مُبْتَعِدٌ عَنِ الفَمِ
abs-	سابقة بمعنى بَعِيدًا عَنْ
abscission layer	طَبَقَةُ الاسْتِثْصَالِ
absconsio	حَقِيق
absolute	مُطْلَق
absolute field	السَّاحَةُ الْمُطْلَقَة (في قشر الدماغ)
absolute pocket (periodontal pocket)	جَيْبَةٌ مُطْلَقَة

absorbent	مَاصٍ
absorbent gland (lymph node)	عُقْدَةُ مَاصَّة (عُقْدَةُ لِيْمْفِيَّة)
absorbent organ	عَضْوٌ مَاصٍ
absorbent system (lymphatic system)	الجُمْلَةُ المَاصَّة (الجُمْلَةُ اللَّيْمْفِيَّة)
absorbent vessels (lymphatic vessels)	أَوْعِيَّة مَاصَّة (أَوْعِيَّة لِيْمْفِيَّة)
absorption cavities	أَجْوِافُ الامْتِصَاصِ (في العظام)
abterminal	مُسْتَرَكِّز (مُتَّجِهٌ مِنَ الْأَطْرَافِ نَحْوَ الْمَرْكَزِ)
abut	1. يَتَأَكَّبُ 2. يَتَاخِمُ
acanth-	سابقة بمعنى: الشَّوْكَة؛ الشَّوْك
acantha	1. السَّيْسَاء (الْعَمُودُ الْفَقْرِي) 2. سَيْسِيَّة (التَّوَهُ الشَّوْكِي)
	لِيْفَقْرَه
acanthion	الشَّوْكِي؛ الشَّوْكَة (نُقْطَةُ فِي قَاعِدَةِ الشَّوْكِ الْأَنْفِي الْأَسَاسِي)
acanthoid	شَوْكَانِي
acanthopelvis, acanthopelyx	حَوْضٌ نَاتِيئٌ الشَّوْكَة
acaudal	عَدِيمُ الذَّيْلِ
acaudate	عَدِيمُ الذَّيْلِ
accelerating center	مَرْكَزٌ مُعَجِّل
accelerator nerve	عَصَبٌ مُعَجِّل
accelerator urinae (musculus bulbospongiosus)	مُعَجِّلَةُ التَّبُولِ (العَصَلَةُ البَصْلِيَّةُ الْإِسْفَنْجِيَّة)
accessiflexor	المُثْنِيَّةُ الْإِضَافِيَّة (عضلة)
accessorius, accessory	إِضَافِي
accessory basilar vein	الْوَرِيدُ الْقَاعِيَّ الْإِضَافِي
accessory bone	عَظْمٌ إِضَافِي
accessory bronchi	الْقَصَبَاتُ الْإِضَافِيَّة
accessory bud	بُرْعُمٌ إِضَافِي
accessory canal	قَنَاةٌ إِضَافِيَّة
accessory cartilages of nose	غَضَارِيْفُ الْأَنْفِ الْإِضَافِيَّة
accessory cephalic vein	الْوَرِيدُ الرَّأْسِيُّ الْإِضَافِي
accessory cuboid bone	عَظْمٌ تَرْدِيٌّ إِضَافِي
accessory deep peroneal nerve	العَصَبُ الْإِضَافِي
	السُّطُورِيُّ الْعَمِيقُ

accessory diaphragm (diaphragma urogenitale)

الحجابب الإضافي (الحجابب البولي التناسلي)

accessory duct

قناة إضافية

accessory ganglia (ganglia intermedia)

العقد

الإضافية (العقد المتوسطة)

accessory gland

غدة إضافية

accessory ligament

رباط إضافي

accessory ligament of humerus (ligamentum

coracohumerale) الرباط الإضافي للعصء

العضدي

accessory ligaments of digits of hand

الأربطة

الإضافية لأصابع اليد

accessory ligaments of metacarpophalangeal joints

(ligamenta collateralia articulationum

metacarpophalangealium) الأربطة الإضافية للمفاصل

السنعية السلاية (الأربطة الحانية للمفاصل السنعية السلاية)

accessory meningeal artery

الشريان السحائي

الإضافي

accessory mullerian funnel

القنعة الإضافية المولري

accessory muscle

عضلة إضافية

accessory nerve

العصب الإضافي

accessory obturator nerve

العصب الإضافي السدادي

accessory oculomotor nucleus

النواة الإضافية لمحرك العين

accessory organs of eye

الأعضاء الإضافية للعين

accessory palatine canals (canales palatini

minores) الأنفاق الحنكية الإضافية (الأنفاق الحنكية

الصغيرة) (تمر فيها أعصاب وعروق)

accessory palatine foraminae

الثقب الإضافية الحنكية

accessory phrenic artery

الشريان الحجابي الإضافي

accessory phrenic nerve

العصب الإضافي الحجابي

accessory portal system of Sappey

الجهاز البابي

الإضافي لسابي

accessory recess of elbow

الردب الإضافي للمرفق

accessory salivary gland

غدة لعابية إضافية

accessory spleen

الطحال الإضافي

accessory suprarenal capsules (glandulae

suprarenales accessoriae) المحافظ الكظرية الإضافية

(الغدة الكظرية الإضافية)

accessory thymic nodules

العقيدات الثوية الإضافية

accessory thyroid

درقية إضافية

accessory tubercle

الحديبة الإضافية

accompanying vein

وريد مرافق

accompanying vein of hypoglossal nerve

الوريد

المرافق للعصب تحت اللسان

accretio cordis

الغواق قلبية

acellular cementum TA

ملاط عديم الخلايا

acellular mastoid

الغشاء العديم الخلايا

acelous

لامقعر (فقر)

acervuli

رماق الدماغ

acervuline

منكبة

acervulus

رمل الدماغ

acetabular

حقي

acetabular artery

الشريان الحقي

acetabular bone (acetabulum)

الحق

acetabular fossa

الحفرة الحقية

acetabular lip (labrum acetabulare)

شفة الحق (شفا)

الحق

acetabular notch (incisura acetabuli)

الثلمة الحقية

acetabular recess (fossa acetabuli)

الردب الحقي

(الحفرة الحقية)

Achilles bursa

جراب المرفوب

Achilles tendon (tendo calcaneus TA)

وتر أخيل

(المرفوب)

acicular

إبري

acid glands

غدد حمضية (في المعدة)

acidosteophyte

نابتة عظمية مؤنفة

acinar

عنبي

acinar gland

غدة عنبية

acinotubular gland

غدة عنبية أنبوبية

acinous

عنبي

acinous gland

غدة عنبية

acinus	عُنَيْيَة	claviculae)	الْوَجِيهَ الْأَخْرَمِيَّ (الْوَجِيهَ الْمُفْصِلِي الْأَخْرَمِيَّ
acoustic	سَمْعِيَّ		لِلتَّرْقُوتَةِ)
acoustic center	مَرَكَزُ سَمْعِيَّ	acromial network	الشَّبَكَةُ الْأَخْرَمِيَّةُ
acoustic crest (crista ampullaris)	الْعُرْفُ السَّمْعِيَّ	acromioclavicular	أَخْرَمِيَّ تَرْقُوتِي
	(الْعُرْفُ الْأَمْبُولِيَّ)	acromioclavicular articulation,	
acoustic duct (meatus acusticus externus)	الِنَقْفُ	acromioclavicular joint	الْمَفْصِلُ الْأَخْرَمِيَّ التَّرْقُوتِيَّ
	السَّمْعِيَّ (الصَّمَاخُ السَّمْعِيَّ الظَّاهِرُ)	acromioclavicular ligament	الرِّبَاطُ الْأَخْرَمِيَّ التَّرْقُوتِيَّ
acoustic labyrinth (cochlea)	الْتِيَةُ السَّمْعِيَّ (الْقَوَقَّةُ)	acromiocranoid	أَخْرَمِيَّ خُرَائِي
acoustic maculae	البُقْعُ السَّمْعِيَّةُ	acromiocranoid ligament	الرِّبَاطُ الْأَخْرَمِيَّ الْخُرَائِيَّ
acoustic nerve (nervus vestibulocochlearis)	الْمَصْبُ	acromiohumeral	أَخْرَمِيَّ عَضْدِيَّ
	السَّمْعِيَّ (الْعَصَبُ الدَّلْهَلِيَّيُّ الْقَوَقِيَّ)	acromion TA	الْأَخْرَمُ
acoustic organ (organum spirale)	الْعَضْوُ السَّمْعِيَّ	acromion process	النَّاتِيءُ الْأَخْرَمِيَّ
	(الْعَضْوُ الْحَلَزُونِيَّ)	acromioscapular	أَخْرَمِيَّ كَتِفِيَّ
acoustic papilla (organum spirale)	الْحُلْبَمَةُ السَّمْعِيَّةُ	acromiothoracic	أَخْرَمِيَّ صَدْرِيَّ
	(الْعَضْوُ الْحَلَزُونِيَّ)	acromphalus	1. مَرَكَزُ السَّوَّةِ 2. تَبَارُزُ السَّوَّةِ؛ بَجَر
acoustic pit (auditory pit)	الْوَهْدَةُ السَّمْعِيَّةُ	acropetal	مُسْتَظَرِف
acoustic radiation	الشَّعُّ السَّمْعِيَّ	actiniform	مُشَعَّع
acoustic spots	البُقْعُ السَّمْعِيَّةُ	acuminate	مُؤَنِّفٌ؛ مُدَبَّبٌ
acoustic striae	السُّطُورُ السَّمْعِيَّةُ	acus	إِبْرَة
acoustic tubercle	الْحُدَيْيَةُ السَّمْعِيَّةُ	acute	حَادٌّ
acousticofacial	سَمْعِيَّ وَجْهِيَّ	acute angle	زَاوِيَةٌ حَادَّةٌ
acousticofacial crest	الْعُرْفُ السَّمْعِيَّ الْوَجْهِيَّ	acute process of helix (spina helix)	النَّاتِيءُ الْحَادُّ
acral	طَرَفِيَّ		لِلجِتَارِ (شَوَكَةُ الْجِتَارِ)
Acrel's ganglion	عُقْدَةُ أَكْرِيل (كَيْسَةٌ عَلَى وَتَرِ الْعَضَلَةِ الْبَاسِطَةِ	a.d. (auris dextra)	مُخْتَصِرُ الْأُذُنِ الْيُمْنَى
	لِلرَّسْخِ)	ad-	1. سَابِقَةٌ بِمَعْنَى مُتَّحَةٍ نَحْوُ 2. مُجَاوِرٌ
acro-	سَابِقَةٌ بِمَعْنَى طَرَفٍ؛ نِهَائِيَّةٌ	Adam's apple	الْحَرَقَلَّةُ؛ جَوْزَةُ الْحَلْقِ؛ تَفَاحَةُ آدَمَ
acrobystia (preputium penis TA)	قُلْفَةُ الْقَضِيبِ	adamantine	مِينَاءُ
acromial	أَخْرَمِيَّ	adamantine layer (enamelum)	طَبَقَةُ الْمِينَاءِ
acromial angle	الزَاوِيَةُ الْأَخْرَمِيَّةُ	adamantine membrane (cuticula dentis)	غِشَاءٌ
acromial angle of scapula (angulus lateralis			مِينَائِيَّ (جَلِيدَةُ السِّنِّ)
scapulae)	الزَاوِيَةُ الْأَخْرَمِيَّةُ لِلْكَتِفِ (زَاوِيَةُ الْكَتِفِ الْوُخْنِيَّةِ)	adamantine prisms (enamel prisms)	مَوَاشِيرُ الْمِينَاءِ
acromial artery	الشَّرْيَانُ الْأَخْرَمِيَّ	adaxial	مُتَّحَةٌ نَحْوَ الْمَحْوَرِ
acromial bone (acromion)	الْأَخْرَمُ	Addison's planes	مُسْتَوِيَّاتُ أَدِيسُون (مُسْتَوِيَّاتُ فِي الصَّدْرِ
acromial extremity of clavicle	النِّهَائِيَّةُ الْأَخْرَمِيَّةُ		وَالْبَطْنِ)
	لِلتَّرْقُوتَةِ	Addison's point	نُقْطَةُ أَدِيسُون (النَّقْطَةُ الْمُتَوَسِّطَةُ فِي الْمَنْطَقَةِ
acromial facet (facies articularis acromialis			الشَّرْشُوفَةِ)



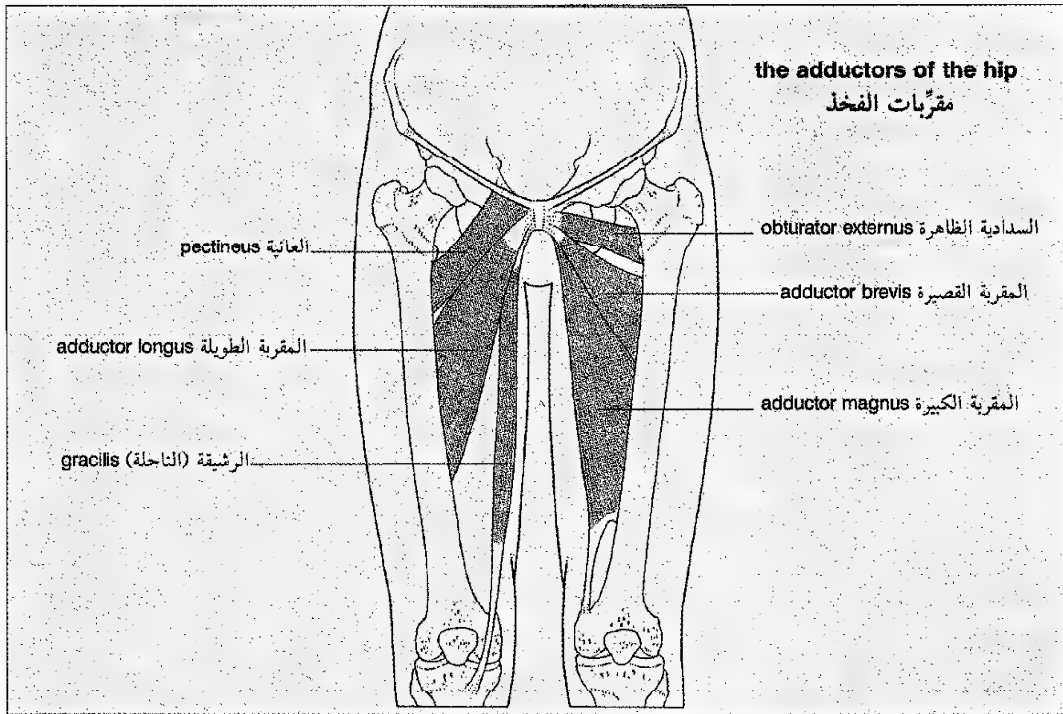

adducent مُقَرَّب

adduct 1. مُعَقِّدٌ إِضَافِيّ [كِيْمَاء] 2. نَاتِجٌ إِضَافَةٌ 3. يَقْرُبُ

adduction تَقْرِيب

adductor مُقَرَّب

adductor canal نَقْفُ الْعَصَلَةِ الْمُقَرَّبَةِ (تمر فيه الأوعية الفخذية والوريد الصافن)

adductor muscle of great toe العَصَلَةُ الْمُقَرَّبَةُ لِإِنْهَامِ الْقَدَمِ

adductor muscle of thumb العَصَلَةُ الْمُقَرَّبَةُ لِإِنْهَامِ الْيَدِ

adductor tubercle of femur حُدَيْيَةُ الْعَصَلَةِ الْمُقَرَّبَةِ الْفَخْذِيَّةِ

adenohypophysis النَّخَامِيَّةُ الْغَدِيَّةُ

adendritic عَدِيمُ الْفُصُونِ

adenoid غُدَانِيّ

adenoid tonsil (tonsilla pharyngealis) لَوْرَةٌ غُدَانِيَّةٌ (لَوْرَةٌ بَلْعَوِيَّةٌ)

adeps renis شَحْمُ الْكَلْيَةِ (المحفظة الشحمية للكلى)

adhere يَلْتَصِقُ

adherent مُلتصق

adherent capsule مُحْفَظَةٌ مُلتَصِقَةٌ

adherent junction (zonula adherens) مَوْصِلٌ مُلتَصِقٌ (الْطَبَقَةُ الْمُلتَصِقَةُ)

adhesion [pl. adhesiones] الالتصاق [ج: الالتصاقات]

adhesio interthalamica TA الالتصاقَةُ بَيْنَ الْجِهَادَيْنِ

adipose شَحْمِيّ

adipose arteries of kidney شَرَايِينُ الْمُحْفَظَةِ الشَّحْمِيَّةِ لِلْكَلْيَةِ

adipose body of cheek (corpus adiposum buccae)

الجِسْمُ الشَّحْمِيّ الشَّدَقِيّ

adipose body of ischiorectal fossa الجِسْمُ الشَّحْمِيّ

لِلْحُفْرَةِ الْإِسْكِيَّةِ الْمُسْتَقِيمَةِ

adipose body of orbit الجِسْمُ الشَّحْمِيّ لِلْحَجَاجِ

adipose capsule مُحْفَظَةٌ شَحْمِيَّةٌ

adipose folds of pleura الطَّيَاطُ الشَّحْمِيَّةُ لِلْجَنْبَةِ

adipose fossae حُقُرٌ شَحْمِيَّةٌ (تحت ثدي المرأة)

adipose ligament of knee (of Cruveilhier) الرِّبَاطُ

الشَّحْمِيّ لِلرُّقْبَةِ لِكُروَفِيهِ (النَّيَّةُ الرُّقْبِيَّةُ تَحْتَ الرُّضْفَةِ)

adipose organ عُضْوٌ شَحْمِيّ

aditus [pl. aditus]	مَدْخَلُ [ج: مَدْخَل]
aditus ad antrum TA	مَدْخَلُ الْغَارِ
aditus ad antrum mastoideum	مَدْخَلُ الْغَارِ الْخُشَائِي
aditus ad antrum tympanicum	مَدْخَلُ الْغَارِ الطَّبْلِي
aditus ad aquaeductum cerebri	مَدْخَلُ الْمَسَالِ الدِّمَاغِي
aditus ad pelvis	مَدْخَلُ الْحَوْضِ
aditus ad saccum peritonei minorem (foramen epiploicum)	مَدْخَلُ الْكَيْسِ الصِّفَاقِيِّ الصَّغِيرِ (الثُّقْبَةُ النَّرْيِيَّة)
aditus intestinalis (intestinal portal)	مَدْخَلُ الْأَمْعَاءِ (البَوَائِيَةُ الْبِعَوِيَّة) [جنين]
aditus laryngis TA	مَدْخَلُ الْحَنَاجِرَةِ
aditus orbitae TA	مَدْخَلُ الْعِجَاجِ
aditus vaginac	مَدْخَلُ الْمَهْلِ
adjacency	مُجَاوَرَة
adjacent	مُجَاوِر
admaxillary	مُجَاوِرٌ لِلْفَكِّ الْعُلَوِيِّ
admaxillary gland (glandula parotidea accessoria)	الْغَدَّةُ الْمُجَاوِرَةُ لِلْفَكِّ الْعُلَوِيِّ (الْغَدَّةُ الْكَنْيَّةُ الْإِصَائِيَّة)
admedial	مُجَاوِرٌ لِلنَّاصِفِ
admedian	مُتَّحَةٌ نَحْوُ النَّاصِفِ
adminicula	مَسَامِيكُ [ف: مِسْمَاك]
adminiculum	مِسْمَاكُ [ج: مَسَامِيك]
adminiculum lineae albae TA	مِسْمَاكُ الْخَطِّ الْأَبْيَضِ
admortal	مُتَّحَةٌ نَحْوُ التَّمَوُّتِ
adnasal	مُجَاوِرٌ لِلْأَنْفِ
adnate	مُتَلَاحِجٌ الْأَجْزَاءِ
adnerval, adneurial	1. مُجَاوِرٌ لِلْعَصَبِ 2. مُتَّحَةٌ نَحْوُ الْعَصَبِ
adnexa	مُلْحَقَاتُ
adnexa mastoidea	مُلْحَقَاتُ خُشَائِيَّة
adnexa oculi	مُلْحَقَاتُ الْعَيْنِ
adnexa uteri	مُلْحَقَاتُ الرَّحِمِ
adnexal	مَتَعَلِقٌ بِالْمُلْحَقَاتِ
adoccipital fissure	الشَّقُّ الْمُتَّصِلُ بِالْقَذَائِي

adoral	1. مُتَّحَةٌ نَحْوَ الْقَمِّ 2. مُجَاوِرٌ لِلْقَمِّ
adorbital	مُجَاوِرٌ لِلْحِجَاجِ
adrenal	كُظْرِي
adrenal body (adrenal gland)	جِسْمُ الْكُظْرِ (الْغَدَّةُ الْكُظْرِيَّة)
adrenal capsule (glandula suprarenalis TA)	الْمِحْفَظَةُ الْكُظْرِيَّةُ (الْغَدَّةُ الْكُظْرِيَّة)
adrenal cortex	قِشْرُ الْكُظْرِ
adrenal gland	الْغَدَّةُ الْكُظْرِيَّةُ
adrenal veins	الْأَوْرِدَةُ الْكُظْرِيَّةُ
adrenomedullary	مَتَعَلِقٌ بَلْبُ الْكُظْرِ
adsternal	1. مُجَاوِرٌ لِلْقَصِّ 2. مُتَّحَةٌ نَحْوَ الْقَصِّ
adterminal	مُسْتَقْطَرَفٌ
adtorsion (intorsion)	اِنْجَوَالٌ إِنْشِئِي
adventitia (tunica adventitia)	الْغِلَافَةُ الْبَرَائِيَّةُ
adventitial	بَرَائِي
adventitious coat of uterine tube	غِلَافَةُ الْبُوقِ الْبَرَائِيَّةُ
adventitious membrane	غِشَاءٌ بَرَائِي
adversive	إِبْتِعَادِيٌّ التَّوِيرِ
adversive field	سَاحَةُ التَّوْجِيهِ الْعَكْسِي
Aeby's muscle (musculus depressor labii inferioris)	عَضَلَةُ إِيبي (العَضَلَةُ الْخَافِضَةُ لِلشَّفَةِ السُّفْلَى)
Aeby's plane	مُسْتَوًى إِيبي (في الفحف)
affenspalte (sulcus lunatus)	التَّلَمُ الْهَلَالِي (في المخيخ)
afferent	وَارِدٌ (وعاء أو عصب ينقل نحو المركز)
afferent artery	شِرْيَانٌ وَارِدٌ
afferent artery of glomerulus	شِرْيَانُ الْكُيْبَةِ الْوَارِدِ
afferent nerve	عَصَبٌ وَارِدٌ
afferent pathway	سَبِيلٌ وَارِدٌ
afferent veins	أَوْرِدَةٌ وَارِدَةٌ
afferent vessels of lymph node	أَوْعِيَّةٌ وَارِدَةٌ لِلْعُقْدَةِ اللِّمْفِيَّةِ
afferentia	الْأَوْعِيَّةُ الْوَارِدَةُ
afterbirth	الْخَلَاصُ
afterbrain (metencephalon)	الدِّمَاغُ الثَّالِي
aganglionic	عَدِيمٌ الْعُقْدِ

agger	نابرة
agger nasi	نابرة الأنف
agger perpendicularis (eminence fossa triangularis auriculae)	النابرة المعامدة (بارزة حفرة الصيوان المثلثة)
agger valvae venae	نابرة صمام الوريد
aggeres	نواير
aggregate nodules (folliculi lymphatici aggregati)	عُقيدات مُكدَّسة (جُريباتٍ لُفِيَّةٍ مُكدَّسة)
aggregated follicles	الجُريبات المُتكدَّسة
aggregated follicles of vermiform appendix	الجُريبات المُتكدَّسة لِلزَّائِدَةِ الدُّوْدِيَّةِ
agitator caudae	الزَّجْرَاجَةُ الذَّنْبِيَّةُ
aglomerular	كُلْيَةٌ عَدِيمةُ الكُبيبات
agminated glands (folliculi lymphatici aggregati)	عُقْدٌ مُتكدَّسة (جُريباتٍ لُفِيَّةٍ مُتكدَّسة)
agonist, agonistic	نَاهِضَةٌ؛ نَاهِضٌ (عضلة؛ مادة)
agonistic muscle	عَضَلَةٌ نَاهِضَةٌ
agranular	غَيْرُ مُجَبَّبٍ
agranular cortex	القُشْرَةُ غَيْرُ الْمُجَبَّبَةِ
air sacculs (alveolar sacculs)	الْكَيْسَاتُ الهَوَائِيَّةُ
	(الْكَيْسَاتُ السَّنَجِيَّةُ)
ala TA	جَنَاح
ala alba medialis (area vestibularis)	الجَنَاحُ الأَبْيَضُ (الباحةُ الدَّهْلِيْزِيَّةُ)
ala auris (auricula)	جَنَاحُ الأُذُنِ (صِيَوَانُ الأُذُنِ)
ala cinerea	الجَنَاحُ الرَّمَادِي
ala cristae galli TA	جَنَاحُ عُرْفِ الدِّيكِ
ala lobuli centralis cerebelli TA	جَنَاحُ الفُصْبِصِ
	المَرْكَزِيّ لِلْمَخِخِ
ala magna ossis sphenoidalis TA, ala major ossis sphenoidalis	الجَنَاحُ الكَبِيرُ للعَظْمِ الوَتْدِيّ
ala minor ossis sphenoidalis TA	الجَنَاحُ الصَّغِيرُ
	للعَظْمِ الوَتْدِيّ
ala nasi TA	جَنَاحُ الأنفِ
ala of vomer	جَنَاحُ المِيكَّةِ
ala ossis ilii TA, ala ossis ilium	جَنَاحُ عَظْمِ الحَرْفَقَةِ

ala vesperilionis (mesosalpinx)	مِشْرَاقُ البوق
ala vomeris TA	جَنَاحُ المِيكَّةِ
ala-tragal line	المِخْطُ الجَنَاحِي الرَّكْوِيّ
alae	أُجْنِحَةٌ؛ جَنَاحَانِ
alae lingulae cerebelli TA	جَنَاحَا اللُّسِينِ السَّخِيخِيّ
alar	جَنَاحِيّ
alar bone (os sphenoidale)	العَظْمُ الجَنَاحِيّ (العَظْمُ الوَتْدِيّ)
alar folds (plicae alares)	الطَّيَّاتُ الجَنَاحِيَّةُ (الثَّنَائِثُ الجَنَاحِيَّةُ)
alar ligaments	الأَرِيطَةُ الجَنَاحِيَّةُ
alar ligaments of knee (plicae alares)	الأَرِيطَةُ الجَنَاحِيَّةُ لِلرُّكْبَةِ (الثَّنَائِثُ الجَنَاحِيَّةُ)
alar plate (lamina alaris)	الصَّفِيحَةُ الجَنَاحِيَّةُ
alar process of sacrum (crista sacralis lateralis)	النَّاتِئُ الجَنَاحِيّ لِلْعُجْزِ (العُرْفُ الوَخْشِيّ لِلْعُجْزِ)
alar spine	السُّوْكَةُ الجَنَاحِيَّةُ (سُوْكَةُ العَظْمِ الوَتْدِيّ)
alate, alatus	مُجَنِّحٌ
alba	أَبْيَضٌ
Albarran's gland	عُدَّةُ أَلْبَارَانَ (جزء من غدة البروستاتا)
Albini's nodules	عُقِيدَاتُ أَلْبِينِي (على حوافي الصمامات الأذينية البطينية)
Albinus' muscle (1. musculus risorius, 2. musculus scalenus medius)	عَضَلَةُ أَلْبِينُوسَ (1. العَضَلَةُ الصَّخِيكِيَّةُ 2. العَضَلَةُ الأَحْمَصِيَّةُ الوُسْطَى)
albuginea	الغِلَالَةُ البَيْضَاءُ
albuginea oculi (sclera)	الغِلَالَةُ البَيْضَاءُ العَيْنِيَّةُ (العُطْبَةُ)
albuginea ovarii (tunica albuginea ovarii)	الغِلَالَةُ البَيْضَاءُ المَبْصُفِيَّةُ
albuginea penis (tunica albuginea corporum cavernosum)	الغِلَالَةُ البَيْضَاءُ القَضْبِيَّةُ (الغِلَالَةُ البَيْضَاءُ لِلْمِشِيمِ الكَهْنِيّ)
albuginea testis (tunica albuginea testis)	الغِلَالَةُ البَيْضَاءُ المُصْرِبَةُ
albugineous	مَتَلَقٌ بِالْغِلَالَةِ البَيْضَاءِ
albugineous coat	الغِلَالَةُ البَيْضَاءُ

Alcock's canal (canalis pudendalis) نَقُّ الْكَوكِ (النَّقْ) (الْفَرْجِي)

aliform جَنَاحِي الشَّكْلِ

aliform expansion تَوَسُّعُ جَنَاحِي الشَّكْلِ

aliform process of sphenoid bone (ala minor ossis sphenoidalis) النَّائِي الْجَنَاحِي الشَّكْلِ لِلْعَظْمِ الْوَيْدِي (الْجَنَاحُ الصَّغِيرُ لِلْعَظْمِ الْوَيْدِي)

alimentary canal, alimentary duct, alimentary system, alimentary tract, alimentary tube الْجِهَازُ الهَضْمِي؛ الْقَنَاةُ الهَضْمِيَّة

alinasal جَنَاحِي أَنْفِي

alinement 1. تَرْصِيف 2. إِرْتِصَاف الْأَسْنَانِ

alisphenoid جَنَاحِي وَتْدِي

alisphenoid area بَاحَةُ جَنَاحِ الْوَيْدِي

alisphenoid bone (ala major ossis sphenoidalis) الْعَظْمُ الْجَنَاحِي الْوَيْدِي (الْبَاحُ الْكَبِيرُ لِلْعَظْمِ الْوَيْدِي)

alisphenoid canal نَقُّ جَنَاحِ الْوَيْدِي

allanto- 1. سَابِقَةٌ بِمَعْنَى الشُّجْوَى 2. السَّقَاءُ [جَنِين]

allantochorionic pouch الْجَبِيَّةُ السَّقَائِيَّةُ الْمَشِيمَائِيَّةُ

allantoic artery الشَّرْيَانُ السَّقَائِي

allantoid membrane (allantois) الْغِشَاءُ السَّقَائِي (السَّقَاءُ)

allocortex (archicortex) الْقِشْرَةُ الْعَرِيقَةُ (الْمُخَيَّةُ الْعَرِيقَةُ)

alpha helix الْحِلْزُ أَلْفَا

Alsberg's angle (Alsberg's triangle) زَاوِيَةُ الْزَبِيرَغ (مُنْتُكُ) (الزَّبِيرَغ)

Alsberg's triangle مُنْتُكُ السَّبِيرَغ (فِي عُنُقِ الْفَخْذِ)

alvei [sing. alveus] عَالِيَات [ف: عَالِيَةٌ؛ شِكْوَات [ف: شِكْوَةٌ]

alveodental canal النَّقُّ السَّنْخِي السِّنِّي

alveolabial groove التَّلْمُ السَّنْخِي السُّفْوِي

alveolar سِنْخ

alveolar angle زَاوِيَةُ سِنْخِيَّة

alveolar arc, alveolar arch قَوْسُ سِنْخِيَّة

alveolar artery الشَّرْيَانُ السَّنْخِي

alveolar bone عَظْمُ سِنْخِي

alveolar border of mandible (arcus alveolaris

mandibulae) الْحَاقَةُ السَّنْخِيَّةُ لِلْفَكِّ السُّفْلِيِّ (الْقَوْسُ

السَّنْخِيَّةُ لِلْفَكِّ السُّفْلِيِّ)

alveolar border of maxilla (arcus alveolaris

maxillae) الْحَاقَةُ السَّنْخِيَّةُ لِلْفَكِّ الْعُلْوِيِّ (الْقَوْسُ السَّنْخِيَّةُ لِلْفَكِّ الْعُلْوِيِّ)

alveolar canal of maxilla النَّقُّ السَّنْخِي لِلْفَكِّ الْعُلْوِيِّ

alveolar canals الْأَنْفَاقُ السَّنْخِيَّةُ

alveolar cavities أَجْوَافُ سِنْخِيَّة

alveolar crest الْعُرْفُ السَّنْخِي

alveolar dead space الْحَيْزُ السَّنْخِي الْهَامِدُ

alveolar ductules قُنَبَاتُ سِنْخِيَّة

alveolar eminences (juga alveolaria) الْبَوَارِزُ السَّنْخِيَّةُ (الْمَلَاخِمُ السَّنْخِيَّةُ)

alveolar foramina of maxilla الثُّقَبُ السَّنْخِيَّةُ لِلْفَكِّ الْعُلْوِيِّ

alveolar gingiva اللَّثَّةُ السَّنْخِيَّةُ

alveolar limbus of mandible (arcus alveolaris

mandibulae) الْحَوْفُ السَّنْخِي لِلْفَكِّ (الْقَوْسُ السَّنْخِيَّةُ لِلْفَكِّ)

alveolar limbus of maxilla (arcus alveolaris

maxillae) الْحَوْفُ السَّنْخِي لِلْفَكِّ الْعُلْوِيِّ (الْقَوْسُ السَّنْخِيَّةُ لِلْفَكِّ الْعُلْوِيِّ)

alveolar line الْحَظُّ السَّنْخِي

alveolar margin of mandible الْحَاقَةُ السَّنْخِيَّةُ لِلْفَكِّ السُّفْلِيِّ

alveolar margin of maxilla الْحَاقَةُ السَّنْخِيَّةُ لِلْفَكِّ الْعُلْوِيِّ

alveolar point النُّقْطَةُ السَّنْخِيَّةُ

alveolar pores الْمَسَامُ السَّنْخِيَّةُ

alveolar process (dental process) النَّائِي السَّنْخِي (النَّائِي السِّنِّي)

alveolar process of mandible النُّتْوَةُ السَّنْخِيَّةُ لِلْفَكِّ السُّفْلِيِّ

alveolar ridge الْحَرْفُ السَّنْخِي

alveolar sacculles الْكَيْسَاتُ السَّنْخِيَّةُ

alveolar surface of maxilla السَّطْحُ السَّنْخِي لِلْفَكِّ الْعُلْوِيِّ

alveolar volume الْحَجْمُ السَّنْخِي

alveolare	السِّنْخِي (نقطة تشريحية)
alveoli [sing. alveolus]	أَسْنَاخ [ف: سنخ]
alveoli dentales mandibulae TA	الْأَسْنَاخ السِّنِّيَّةُ لِلْفَكِّ السُّفْلِيِّ
alveoli dentales maxillae TA	الْأَسْنَاخ السِّنِّيَّةُ لِلْفَكِّ الْعُلْوِيِّ
alveoli pulmonis	الْأَسْنَاخ الرُّئَوِيَّةُ
alveolingual groove	الْثَلَمُ السِّنْخِي اللِّسَانِي
alveolingual line	الْحَظُّ السِّنْخِي اللِّسَانِي
alveolobasal	سِّنْخِي قَاعِي
alveolobasilar line	الْحَظُّ السِّنْخِي الْقَاعِي
alveolobuccal groove	الْثَلَمُ السِّنْخِي الشَّدْقِي
alveolocapillary	سِّنْخِي شُعْبِي
alveolocapillary membrane	غِشَاء سِّنْخِي شُعْبِي
alveolodental membrane (periodontal ligament)	الغِشَاء السِّنِّي السِّنْخِي (رِباط ذَوَاعِمِ السِّنِّ)
alveolingival line	الْحَظُّ السِّنْخِي اللِّثَوِي
alveololabial	سِّنْخِي شَفَوِي
alveololabialis sulcus	الْثَلَمُ السِّنْخِي الشَّفَوِي
alveololingual	سِّنْخِي لِّسَانِي
alveolonasal height	الْإِرْتِفَاعُ السِّنْخِي الْأَنْفِي
alveolonasal line	الْحَظُّ السِّنْخِي الْأَنْفِي
alveolus [pl. alveoli]	سِنَخ [ج: أسناخ]
alveus [pl. alvei]	عَالِيَّة ؛ شِكْوَة
alveus communis (utriculus)	الْقُرْبِيَّةُ
alveus hippocampi TA, alveus of hippocampus	عَالِيَّةُ الْحُصَيْنِ
ambiguospinothalamic	مَتَعَلِقٌ بِالنَّوَةِ الْمُتَبَسِّةِ وَالتُّخَاعِ وَالْمَهَادِ
ambiguous	مُتَبَسِّسٌ
ambiguous layer	الطَّبَقَةُ الْمُتَبَسِّسَةُ (فِي الدِّمَاغِ)
ambiguous nucleus	النَّوَةُ الْمُتَبَسِّسَةُ
ambilateral	بِالْجَانِبَيْنِ
ambiversion	تَوَارُزُ الْمِرْزَاجِ
ambo, ambon	أَسْكُوبَة (حَلَقَةٌ لِيَفِيَّهِ غُضْرُوفِيَّةٌ تُحِيطُ بِرَأْسِ الْعَظْمِ الْقَطْوِيلِ)

ameboid glia	ذُبُّنُ عَصَبِيَّ أَمِيَابِي
ameloblastic layer	طَبَقَةُ الْأُرُومَةِ الْمِيَابِيَّةِ
amesiality	مُجَافَاةُ النَّاصِفِ
amacula [sing. amiculum]	كِسَوَات [ف: كِسْوَة]
amiculum [pl. amacula]	كِسْوَة [ج: كِسَوَات]
Ammon's formation (hippocampus)	تَشَكُّلُ آمُون (الْحُصَيْنِ)
Ammon's horn (hippocampus)	قَرْنُ آمُون (الْحُصَيْنِ)
amnion	السَّلْيُ



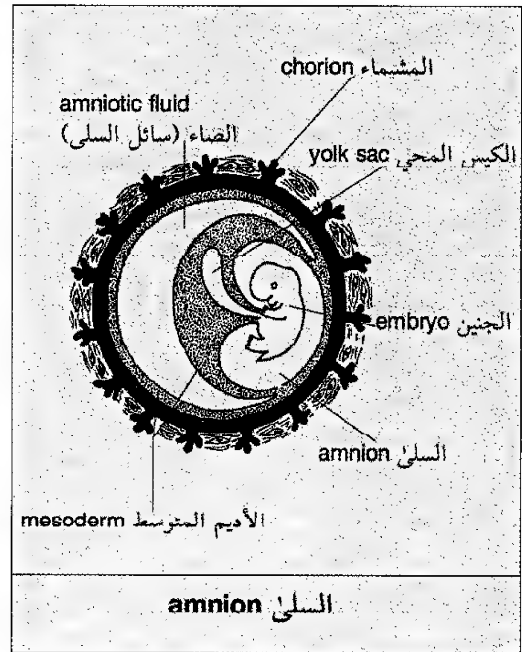

amniotic	سَلْوِي
amniotic caruncles	لَحِيْمَاتُ سَلْوِيَّة
amniotic fold	الطَّيَّةُ السَّلْوِيَّةُ
amniotic villus	زُعَابَةُ سَلْوِيَّة
amphiarthrodial	إِرْتِفَاقِي
amphiarthrosis (symphysis)	إِرْتِفَاق
amphidiarthrodial joint (amphidiarthrosis)	1. مُتَقَابِلُ 2. مَفْصِلُ مُتَقَابِلِ
amphidiarthrosis	مَفْصِلُ تَقَابِلِي
ampulla TA [pl. ampullae]	أُمْبُولَة [ج: أمبولات]
ampulla chyli (cisterna chyli)	أُمْبُولَةُ الْكَيْلُوس (صَهْرِيحُ)

	الْكَيْلُوسُ
ampulla ductus deferentis TA	أَمْبُولَةُ الْأَسْهَرِ
ampulla ductus lacrimalis	أَمْبُولَةُ قَنَاةِ الدَّمْعِ
ampulla duodeni TA	الْأَمْبُولَةُ الْاثْنَا عَشْرِيَّةُ
ampulla hepatopancreatica TA	الْأَمْبُولَةُ الْكَبِدِيَّةُ
	الْبَنْكْرِيَّاسِيَّةُ
ampulla membranacea anterior TA	الْأَمْبُولَةُ
	الْغَشَائِيَّةُ الْأَمَامِيَّةُ
ampulla membranacea lateralis TA	الْأَمْبُولَةُ
	الْغَشَائِيَّةُ الْوَحْشِيَّةُ
ampulla membranacea posterior TA	الْأَمْبُولَةُ
	الْغَشَائِيَّةُ الْخَلْفِيَّةُ
ampulla of lacrimal canaliculus	أَمْبُولَةُ الْقَنَاطِيَّةِ الدَّمْعِيَّةِ
ampulla of lacrimal duct	أَمْبُولَةُ قَنَاةِ الدَّمْعِ
ampulla of Thoma	أَمْبُولَةُ ثُومَا (فِي شُرَيَانِ لُبِّ الطُّحَالِ)
ampulla of uterine tube	أَمْبُولَةُ الْبُوقِ
ampulla of vas deferens	أَمْبُولَةُ الْأَسْهَرِ
ampulla ossa anterior TA	الْأَمْبُولَةُ الْعَظْمِيَّةُ الْأَمَامِيَّةُ
ampulla ossa lateralis TA	الْأَمْبُولَةُ الْعَظْمِيَّةُ الْوَحْشِيَّةُ
ampulla ossa posterior TA	الْأَمْبُولَةُ الْعَظْمِيَّةُ الْخَلْفِيَّةُ
ampulla osseae	أَمْبُولَةُ عَظْمِيَّةُ
ampulla recti TA	أَمْبُولَةُ الْمُسْتَقِيمِ
ampulla tubae uterinae TA	أَمْبُولَةُ الْبُوقِ
ampullae [sing. ampulla]	أَمْبُولَاتُ [ف: أَمْبُولَةٌ]
ampullae lactiferae (sinus lactiferi) (sinus lactiferae)	الْأَمْبُولَاتُ اللَّبَنِيَّةُ (الْجُيُوبُ اللَّبَنِيَّةُ)
ampullae membranaceae TA	الْأَمْبُولَاتُ الْغَشَائِيَّةُ
ampullae osseae TA	الْأَمْبُولَاتُ الْعَظْمِيَّةُ
ampullar	أَمْبُولِي
ampullar crest	الْعُرْفُ الْأَمْبُولِي
ampullary (ampullar)	أَمْبُولِي
ampullary crest	الْعُرْفُ الْأَمْبُولِي
ampullary crura of semicircular duct	السِّيقَانُ
	الْأَمْبُولِيَّةُ لِلْقَنَاةِ الْهِلَالِيَّةِ
ampullary osseous crura	السِّيقَانُ الْعَظْمِيَّةُ الْأَمْبُولِيَّةُ
ampullary sulcus TA	التَّلَمُ الْأَمْبُولِي (فِي الْأَذُنِ)

ampullate	أَمْبُولِي الشَّكْلَ
ampullifugal	مُسْتَدْبِرُ الْأَمْبُولَةِ
ampullipetal	مُسْتَقْبِلُ الْأَمْبُولَةِ
ampullula	أَمْبُولَةٌ
amygdala	لَوْزَةٌ
amygdala accessoria	اللَّوَزَةُ الْإِضَافِيَّةُ
amygdala of cerebellum (tonsilla cerebelli TA)	
	لَوْزَةُ الْمُخَيِّخِ
amygdaliform	لَوْزِي الشَّكْلَ
amygdaline	لَوْزِي (مَنْشُوبٌ لِلْمَرْ لَلْوَزِ أَوْ لِلْوَزَةِ الْبَلْعُومِ)
amygdaline fissure	الشَّقُّ اللَّوَزِي
amygdalo-	سَابِقَةٌ بِمَعْنَى اللَّوَزَةِ
amygdaloid	لَوْزِي؛ لَوْزَانِي
amygdaloid body	الْجِسْمُ اللَّوَزِي
amygdaloid fossa	الْحُفْرَةُ اللَّوَزِيَّةُ
amygdaloid nucleus	النُّوَةُ اللَّوَزَانِيَّةُ
amygdaloid tubercle of Schwalbe (area vestibularis)	خُدَيْيَّةُ شِغَالِبِ اللَّوَزِيَّةِ الشَّكْلَ (الْبَاعَةُ الدَّهْلِيْزِيَّةُ)
anabolic nerve	عَصَبٌ ابْتِنَائِي
anal	شَرْجِي، شَرْجِي
anal canal	القَنَاةُ الشَّرْجِيَّةُ
anal cleft	الْقَلْعُ الشَّرْجِي
anal columns	أَعْمِدَةُ الشَّرَجِ
anal dimple	رَضْعَةُ شَرْجِيَّةُ
anal glands (circumanal glands)	الْعُدَدُ الْمُحِيطَةُ
	بِالشَّرَجِ
anal hillock	الْبُرُوزُ الشَّرْجِي
anal papilla	الْحَلِيمَةُ الشَّرْجِيَّةُ
anal pit (proctodeum)	وَهْدَةُ الشَّرَجِ (الشَّرْجُ)
anal plate (cloacal membrane)	الضَّفِيحَةُ الشَّرْجِيَّةُ
	(الْغِشَاءُ الْبَدْرَقِي)
anal pouch	الْجَبِيَّةُ الشَّرْجِيَّةُ
anal region	النَّاحِيَّةُ الشَّرْجِيَّةُ
anal ridge	الْحَرَفُ الشَّرْجِي
anal ring	الْحَلْقَةُ الشَّرْجِيَّةُ

anal sphincter	المَصْرَةُ الشَّرْجِيَّة	anatomicophysiological	تَشْرِيجِي فِيزْيُولُوجِي
anal triangle	المُثَلَّثُ الشَّرْجِي	anatomicosurgical	تَشْرِيجِي جِرَاحِي
anal tubercle	الحُدْبَةُ الشَّرْجِيَّة	anatomist's snuff-box	مِسْعَطُ المَشْرِح (وهذه في ظهر اليد عند قاعدة الإبهام بين الأوتار الباسطة للإبهام)
anal valves (valvulae analis)	الصَّمَامَاتُ الشَّرْجِيَّة	anatomize	يُشَرِّح
anal verge	جِنَارُ الشَّرْج	anchoring villus	زُغَابَةُ إِرْسَائِيَّة
anapophysis	سِنْسِنَةٌ إِضَافِيَّة	1. دَوْرَ رَأْسَيْن 2. دُو حَافَتَيْن	
anastomoses [sing. anastomosis]	تَقَاعُرات [ف: تَقَاعَر]	ancipital	شِصِّي الشَّكْل
anastomosis [pl. anastomoses]	تَقَاعُر [تَقَاعُرات]	anciroid (ankyroid), ancistroid	المِرْفَق
anastomosis arteriovenosa TA	تَقَاعُر شِرْيَازِي وَرِيدِي	ancon (cubitus)	مَتَجِه نَحْو المِرْفَق
anastomosis of Riolan	مُتَاعُرة رِيُولَان (بَيْن الشَّرْيَانَيْنِ المساريقيين العلوي والسفلي)	anconad	مِرْفَقِي
anastomotic	تَقَاعُرِي	anconal (anconeal)	الحُفْرة المِرْفَقِيَّة (حُفْرة الزَّج)
anastomotic arch	قَوْسُ تَقَاعُرِيَّة (لِلأَوِيَّة)	anconal fossa (fossa olecrani)	مِرْفَقِي
anastomotic magna artery	الشَّرْيَانُ التَقَاعُرِي الكَبِير	anconeal	الجزء المِرْفَقِي
anastomotic vessel	وِعَاءُ تَقَاعُرِي	anconeal bursa of triceps muscle	لِلثَلَاثِيَّة الرُّؤُوس
anat. (1. anatomy 2. anatomical)	1. مختصر تَشْرِيح 2. مختصر تَشْرِيجِي	anconeal fossa (fossa olecrani)	الحُفْرة المِرْفَقِيَّة (حُفْرة الزَّج)
anatomic	تَشْرِيجِي	anconeus, anconeus muscle (musculus anconeus)	المَصْلَةُ المِرْفَقِيَّة
anatomic conjugate	المُتَعَادِلُ التَّشْرِيجِي	anconoid	مِرْفَقِي الشَّكْل
anatomic conjugate diameter	الْقَطْرُ التَّشْرِيجِي	ancylo- (ankylo-)	سابقة بمعنى الشَّص
anatomic matrix	مَطْرَسُ تَشْرِيجِي	ancyroid	شِصِّي الشَّكْل
anatomic pathology	الباثولوجيا التَّشْرِيجِيَّة	Andernach's ossicles (ossa suturalia)	عظيمات أندرناخ (العظيمات الدَّزْرِيَّة)
anatomic sphincter	المَصْرَةُ التَّشْرِيجِيَّة	Andersch's ganglion (ganglion inferius nervi glossopharyngei)	عقدة أنديرش (عقدة العَصَبِ اللِّسَانِي البُلْعُومِي السُّفْلِي)
anatomical age	العُمُرُ التَّشْرِيجِي	Andersch's nerve (nervus tympanicus)	عَصَبُ أندريش (العَصَبُ الطَّبْلِي)
anatomical dead space	الحَيَزُ التَّشْرِيجِي الهَامِد	angeial (vascular)	وِعَائِي
anatomical neck of humerus	العُنُقُ التَّشْرِيجِي لِعَظْمِ الحُضُد	angiocavernous	وِعَائِي كَهْفِي
anatomical position	الرَّوْضِيَّةُ التَّشْرِيجِيَّة	angioid	وِعَائِي الشَّكْل
anatomical rigidity	صَمَلُ تَشْرِيجِي (في عُنُقِ الرَّجَم)	angioid streaks	الْأَتْلَامُ الوِعَائِيَّةُ الشَّكْل (في التَّبَكِّيَّة)
anatomical snuff-box	المِسْعَطُ التَّشْرِيجِي	angiomenteric band	الشَّرِيطُ الوِعَائِي المَسَارِيقِي
anatomical tubercle (tuberculosis verrucosa cutis)	الدَّرَنَةُ التَّشْرِيجِيَّة (سُلُّ الجِلْدِ التُّوْلُوي)	angle	زاوية
anatomicomedical	تَشْرِيجِي طَبِّي		
anatomicopathological	تَشْرِيجِي بَاثُولُوجِي		

angle of aperture	زاوية الفُتْحَة (في المجهر)
angle of declination, angle of inclination	زاوية الميلان (في عظم الفخذ)
angle of iris	زاوية القَرَجِيَّة
angle of jaw, angle of mandible	زاوية الفك
angle of mouth	زاوية الفم
angle of Mulder	زاوية مُلدَر (في الوجه)
angle of pelvis	الزاوية الحوضيَّة
angle of penis	زاوية القضيب
angle of pharynx	زاوية البلعوم
angle of pubis	الزاوية العانيَّة
angle of rib	زاوية الضلع
angle of Rolando	زاوية رولاندو (في الدماغ)
angle of rotation	زاوية الدَّوران
angle of sternum	زاوية القص
angle of supination	زاوية البسط
angle of Sylvius	زاوية سيلفيوس (في المخ)
angle of Virchow	زاوية فيرخبوف (في الوجه)
angle recession	انجسار الزاوية (في الغرفة الأمامية للعين)
angular	زاوي
angular aperture	الفُتْحَة الزاويَّة
angular artery	شريان زاوي
angular fissure (fissura sphenopetrosa)	الشقُّ الزاوي (النَّسَقُ الوَتْدِي الصَّخْرِي)
angular gyrus	التلفيف الزاوي
angular head of quadratus labii superioris muscle	(musculus levator labii superioris alaeque nasi)
	الرأسُ الزاويُّ للعَصَلَة المُرَبَّعة الشَّقْوِيَّة العُلْيَا (العَصَلَة الرَّافِعَة لِلسَّفَر العُلْيَا وَلِجَنَاح الأَنْف)
angular impression for gasserian ganglion	الانطباع (impressio trigeminalis ossis temporalis)
	الزاويُّ لِعُقْدَة غاسر (انطباع ثلاثي التوائم على المُضْغِي)
angular line	الخطُّ الزاوي
angular process of mandible	النَّاتِئُ الزاويُّ للفك السفلي
angular sphincter	مَصْرَة الزاوية (في المعدة)

angular spine	السُّوْكَة الزَّاوِيَّة (سُوكَة العَظْمِ الوَتْدِي)
angular vein	الوريدُ الزَّاوي
angulation	تَزَوُّ (تَزَوِي)
anguli [pl. angulus]	زَوَايا [ف: زاوية]
angulus TA [sing. anguli]	زاوية [ج: زوايا]
angulus acromialis TA	زاوية الأخرم
angulus anterior pyramidis ossis temporalis	الزاوية الأماميَّة الهرميَّة للعَظْمِ المُضْغِي
angulus frontalis ossis parietalis TA	الزاوية الجَبْهيَّة للعَظْمِ الجداري
angulus inferior scapulae TA	الزاوية السُّفْلِيَّة للكَيْف
angulus infrasternalis thoracis TA	الزاوية تَحْتَ القَصِيَّة لِلصَّدْر
angulus iridocornealis TA	الزاوية القَرْنِيَّة لِلْعُرْوِيَّة
angulus lateralis scapulae TA	الزاوية الوَحْشِيَّة لِلْكَيْف
angulus lateralis tibiae (margo interosseous tibiae)	الزاوية الوَحْشِيَّة لِلظُّنْبُوب (الحافة بين العظام لِلظُّنْبُوب)
angulus mandibulae TA	الزاوية الفكَّة
angulus mastoideus ossis parietalis TA	الزاوية الحُشَائِيَّة للعَظْمِ الجداري
angulus medialis scapulae (superior angle of scapula)	الزاوية الإِنْسِيَّة لِلْكَيْف (الزاوية العُلْوِيَّة لِلْكَيْف)
angulus medialis tibiae (margo medialis tibiae)	الزاوية الإِنْسِيَّة لِلظُّنْبُوب (الحافة الإِنْسِيَّة لِلظُّنْبُوب)
angulus occipitalis ossis parietalis TA	الزاوية القَدَالِيَّة للعَظْمِ الجداري
angulus oculi lateralis TA	الزاوية الوَحْشِيَّة لِلْعَيْن (لِلْحَاظ)
angulus oculi medialis TA	الزاوية الإِنْسِيَّة لِلْعَيْن (لِلْمَوْق)
angulus of stomach	زاوية المَعِدَة
angulus oris TA	زاوية الفم (الصَّوَار)
angulus parietalis ossis sphenoidalis	الزاوية الجِدَارِيَّة للعَظْمِ الوَتْدِي

angulus posterior pyramidis ossis temporalis

الزَّاوِيَةُ الْخَلْقِيَّةُ الْهَرَمِيَّةُ لِلْعَظْمِ الصُّدْغِيِّ

angulus pubis

زَاوِيَةُ الْعَانَةِ

angulus sphenoidalis ossis parietalis TA

الزَّاوِيَةُ الْوَتْدِيَّةُ لِلْعَظْمِ الْجِدَارِيِّ

angulus sterni TA

زَاوِيَةُ الْقَصَصِ

angulus subpubicus TA

الزَّاوِيَةُ الْعَائِيَّةُ التَّحْنَاتِيَّةُ

angulus superior pyramidis ossis temporalis

الزَّاوِيَةُ الْعُلْوِيَّةُ الْهَرَمِيَّةُ لِلْعَظْمِ الصُّدْغِيِّ

angulus superior scapulae TA

الزَّاوِيَةُ الْعُلْوِيَّةُ لِلْكَتِفِ

angulus venosus

زَاوِيَةُ وَرِيدِيَّةُ

anhistous membranes (membranae deciduae)

الْأَغْشِيَّةُ السَّاقِطَةُ

animal

حَيَوَانٍ؛ حَيَوَانِي

animal hemisphere

يُصَفُّ الْكَرَّةُ الْحَيَوَانِيَّةُ (فِي الْبَيْضَةِ)

(الْمَلْفُوحَةُ)

animal membrane

غِشَاءُ حَيَوَانِي

ankle

الْكَاحِلُ

ankle bone (talus)

عَظْمُ الْكَاحِلِ

ankle joint (articulatio talocruralis)

مُفَصِّلُ الْكَاحِلِ

(الْمُفَصِّلُ الْكَاحِلِيُّ السَّاقِي)

ankyrim

تَمَفُّصُ مِرْسَاتِي الشَّكْلِ

ankyroid (ancyroid)

مِرْسَاتِي الشَّكْلِ

annectant gyri

تَلَاتِيْفُ الْمُخِّ غَيْرِ النَّائِيَةِ

annexa

مُلْحَقَاتُ

annular

خَلْقِي

annular cartilage (cartilago cricoidea)

الْعُضْرُوفُ

الْخَلْقِيُّ (الْعُضْرُوفُ الْجَلْقِي)

annular ligament

رِبَاطٌ خَلْقِي

annular ligament of base of stapes (ligamentum

annulare stapedis)

الرِّبَاطُ الْخَلْقِيُّ لِقَاعِدَةِ الرُّكَابِ

(الرِّبَاطُ الْخَلْقِيُّ الرُّكَابِي)

annular ligament of radius

الرِّبَاطُ الْخَلْقِيُّ الْكُعْبُرِيِّ

annular ligament of stapes

الرِّبَاطُ الْخَلْقِيُّ الرُّكَابِي

annular ligaments of digits of foot (pars annularis

vaginae fibrosae digitorum pedis)

الْأَرِبْطَةُ السَّلْقِيَّةُ

لَأَصَابِعِ الْقَدَمِ (الْجُزْءُ الْخَلْقِيُّ لِلْأَعْمَادِ اللَّيْفِيَّةِ لِأَصَابِعِ الْقَدَمِ)

annular ligaments of digits of hand (pars annularis

vaginae fibrosae digitorum manus)

لَأَصَابِعِ الْيَدِ (الْجُزْءُ الْخَلْقِيُّ لِلْأَعْمَادِ اللَّيْفِيَّةِ لِأَصَابِعِ الْيَدِ)

annular ligaments of tendon sheaths of fingers

(pars annularis vaginae fibrosae digitorum

manus)

الْخَلْقِيُّ لِلْأَعْمَادِ اللَّيْفِيَّةِ لِأَصَابِعِ الْيَدِ

annular plexus

الضَّمِيرَةُ الْخَلْقِيَّةُ

annular rings (pleural rings)

الْحَلَقَاتُ الْخَلْقِيَّةُ

(السَّنَاتُ الْبَيْضِيَّةُ)

annulate

مُحَوَّلٌ (يَتَأَلَّفُ مِنْ خَلَقَاتٍ)؛ خَلْقِي

annulate lamellae

صَفَاحَاتٌ خَلْقِيَّةُ

annulet

خُلَيْقَةُ

annuli [sing. annulus]

خَلَقَاتُ [ف: خَلَقَةٌ]

annulose

مُحَلَّقٌ (ذُو خَلَقَاتٍ)

annulospiral

خَلْقِي حَلَزُونِي

annulus TA [pl. annuli]

خَلَقَةٌ [ج: خَلَقَاتُ]

annulus abdominalis

الْخَلَقَةُ الْبَطْنِيَّةُ

annulus abdominalis abdominis (anulus inguinalis

profundus TA)

(الْخَلَقَةُ الْأُرْبِيَّةُ الْعَمِيقَةُ)

annulus ciliaris (orbiculus ciliaris TA)

(الدَّوِيرَةُ الْهَدَبِيَّةُ)

annulus conjunctivae TA

خَلَقَةُ الْمُلتَحِمَةِ

annulus femoralis TA

الْخَلَقَةُ الْفَخْذِيَّةُ

annulus fibrocartilagineus membranae tympani

TA

الْخَلَقَةُ اللَّيْفِيَّةُ الْعُضْرُوفِيَّةُ لِغِشَاءِ الطَّبَلِ

annulus fibrosis cordis TA

الْخَلَقَةُ الْقَلْبِيَّةُ اللَّيْفِيَّةُ

annulus fibrosus

الْخَلَقَةُ اللَّيْفِيَّةُ (لِلْقُرْصِ الْفَقْرِيِّ)

annulus fibrosus disci intervertebralis TA

الْخَلَقَةُ لِلْقُرْصِ الْفَقْرِيِّ

annulus fibrosus fibrocartilaginis

intervertebralis

الْخَلَقَةُ اللَّيْفِيَّةُ الْعُضْرُوفِيَّةُ لِلْقُرْصِ

الْفَقْرِيِّ

annulus haemorrhoidalis (zona hemorrhoidalis

TA)

الْخَلَقَةُ الْبَاسُورِيَّةُ (الْمَنْطَقَةُ الْبَاسُورِيَّةُ)

annulus inguinalis abdominalis (anulus inguinalis profundus TA)	الحَلَقَةُ الْبَطْنِيَّةُ الْأُرْبِيَّةُ (الحَلَقَةُ الْأُرْبِيَّةُ العميقة)	anogenital band	الشَّرِيطُ الشَّرْجِيُّ التَّنَاسُلِيُّ
annulus inguinalis profundus TA	الحَلَقَةُ الْأُرْبِيَّةُ العميقة	anonyma, anonymous	لَا مُسَمًّى
annulus inguinalis subcutaneus (anulus inguinalis superficialis)	الحَلَقَةُ الْأُرْبِيَّةُ تَحْتَ الْجِلْدِيَّةِ (الحَلَقَةُ الْأُرْبِيَّةُ السطحية)	anonymous veins (venae brachiocephalicae)	الْوَرِيدَانِ اللَّامُسَمَّيَانِ (الْوَرِيدَانِ الْعَضْلِيَّانِ الرَّأْسِيَّانِ)
annulus inguinalis superficialis TA	الحَلَقَةُ الْأُرْبِيَّةُ السطحية	anopelvic	شَرْجِيٌّ حَوْضِيٌّ
annulus iridis major TA	الحَلَقَةُ الْفَرْجِيَّةُ الْكُبْرَى	anoperineal	شَرْجِيٌّ عَجَانِيٌّ
annulus iridis minor TA	الحَلَقَةُ الْفَرْجِيَّةُ الصُّغْرَى	anorectal	شَرْجِيٌّ مُسْتَقِيمِيٌّ
annulus migrans (geographic tongue)	الحَلَقَةُ الْمُهَاجِرَةُ (اللِّسَانُ الْمُجْرَافِي)	anorectal junction	الْمَوْصِلُ الشَّرْجِيُّ الْمُسْتَقِيمِي
annulus ovalis (limbus fossae ovalis TA)	الحَلَقَةُ الْبَيْضَوِيَّةُ (حُوفُ الْخُفْرَةِ الْبَيْضَوِيَّةِ)	anorectal line	الْخَطُّ الشَّرْجِيُّ الْمُسْتَقِيمِي
annulus sclerae	حَلَقَةُ الصُّلْبَةِ	anorectal lymph nodes	العُقَدُ اللَّيْمَفِيَّةُ الشَّرْجِيَّةُ الْمُسْتَقِيمِيَّةُ
annulus tendineus communis TA (anulus tendineus communis TA)	حَلَقَةُ الْوَتَرِ الْمُشْتَرَكِ (لِعَصَلَاتِ الْعَيْنِ) الْخَارِجِيَّةُ	anorectal ring	الحَلَقَةُ الشَّرْجِيَّةُ الْمُسْتَقِيمِيَّةُ
annulus tracheae	حَلَقَةُ رُغَامِيَّةُ	anorectocolonic	شَرْجِيٌّ مُسْتَقِيمِيٌّ قَوْلُونِي
annulus tympanicus TA	حَلَقَةُ الطَّنْبَلَةِ	anorectum	الشَّرْمُ
annulus umbilicalis TA	حَلَقَةُ السُّرَّةِ	anospinal	شَرْجِيٌّ نُحَاحِيٌّ
annulus urethralis	حَلَقَةُ الْإِخْلِيلِ	anospinal centers	الْمَرَاكِزُ الشَّرْجِيَّةُ النُّحَاحِيَّةُ
annulus zinnii (anulus tendineus communis)	زِنْ (حَلَقَةُ الْوَتَرِ الْمُشْتَرَكِ)	anovaginal	شَرْجِيٌّ مَهْبِلِيٌّ
ano-	سَابِقَةٌ بِمَعْنَى الشَّرْجِ	anovesical	شَرْجِيٌّ مَثَانِيٌّ
anococcygeal	شَرْجِيٌّ عَضْعُصِيٌّ	ansa TA [pl. ansae]	عُرْوَةٌ [ج: عُرَى]
anococcygeal body (ligamentum anococcygeum)	الجِسْمُ الشَّرْجِيُّ الْعَضْعُصِي (الرِّبَاطُ الشَّرْجِيُّ الْعَضْعُصِي)	ansa cervicalis TA	العُرْوَةُ الرَّقَبِيَّةُ
anococcygeal ligament	الرِّبَاطُ الشَّرْجِيُّ الْعَضْعُصِي	ansa lenticularis TA	العُرْوَةُ الْعَدَسِيَّةُ
anococcygeal nerve	العَصَبُ الشَّرْجِيُّ الْعَضْعُصِي	ansa nephroni (loop of Henle)	عُرْوَةُ كَلْبُونِيَّةِ (عُرْوَةُ هِنْلِي)
anococcygeal plexus	الضَّفِيرَةُ الشَّرْجِيَّةُ الْعَضْعُصِيَّةُ	ansa of atlas	عُرْوَةُ الْفَهْقَةِ
anocutaneous	شَرْجِيٌّ جِلْدِيٌّ	ansa of axis	عُرْوَةُ الْمَحْوَرِ
anocutaneous line	الْخَطُّ الشَّرْجِيُّ الْجِلْدِي	ansa peduncularis TA	العُرْوَةُ السُّوَيْيَّةُ
anogenital	شَرْجِيٌّ تَنَاسُلِيٌّ	ansa sacralis	عُرْوَةُ الْعَجْزِ
		ansa subclavia TA	العُرْوَةُ تَحْتَ التَّرْقُوَّةِ
		ansa vitellina	عُرْوَةُ مُحَيَّةُ
		ansae [sing. ansa]	عُرَى [ف: عُرْوَةٌ]
		ansae nervorum spinalium TA	عُرَى الْأَعْصَابِ النُّحَاحِيَّةِ
		ansate	1. ذَاتُ مِقْبَضٍ (أداة) 2. عُرْوِيَّةُ الشَّكْلِ
		anseriform	وَرْدِي الشَّكْلِ
		anserine plexus	الضَّفِيرَةُ الْوَرْدِيَّةُ
		ansiform (ansate)	عُرْوِي الشَّكْلِ

ansiform lobe	الفَصُّ العُرْوِيُّ الشَّكْل	لِلْعَصَلَةِ ذَاتِ البَطْنَيْنِ	
ansiform lobule	الفَصِيصُ العُرْوِيُّ الشَّكْل	الضَّفِيرَةُ الفَصِيصَةُ الأَمَامِيَّةُ	
antagonistic	مُناهضة	القَوْسُ الأَمَامِيَّةُ للرُّسْع	
antagonistic muscle	عَصَلَةٌ مُناهضة	غُرْفَةُ العَيْنِ الأَمَامِيَّةُ	
ante-	سابقة بمعنى أمام؛ قَبْل	الْعَمُودُ الأَمَامِيُّ لِلحَلْق	
anteaural	أمام الأذن	الْعَمُودُ الأَمَامِيُّ	
antebrachial	ساعدي	لِلنَّخَاع	
antebrachial fascia	اللفافة الساعديَّة	الصُّوَارُ الأَمَامِي	
antebrachium TA	ساعد [ج: سواعد]	المُخَيّ	
antecardium (epigastrium)	الشُرُوف	الصُّوَارُ الأَمَامِي	
antecubital	أمام المِرْفَق	لِلشُّفَرَيْنِ	
antecubital fossa (fossa cubitalis)	الحُفْرَةُ أَمَامَ المِرْفَقِ (الحُفْرَةُ المِرْفَقِيَّةُ)	زَاوِيَةُ الضِّلْعِ الأَمَامِيَّةُ	
antecubital space	السِّيَرُ أَمَامَ المِرْفَقِ	الحُفْرَةُ الأَمَامِيَّةُ لِلْمُخَفِّفِ	
antecurvature	حَتَّى للأمام	anterior crest of fibula (margo anterior fibulae)	الْعُرْفُ الأَمَامِيُّ لِلشَّيْطِيَّةِ (الحافة الأماميّة لِلشَّيْطِيَّةِ)
anteflect, anteflex, anteflexion	ثَنِي للأمام	anterior crest of tibia (margo anterior tibiae)	الْعُرْفُ الأَمَامِيُّ لِلظُّنْبُوبِ (الحافة الأماميّة لِلظُّنْبُوبِ)
anteflexed, anteflexio	مَثْنٍ للأمام	anterior crus of anterior inguinal ring	السَّاقُ
antegonial	أمام زاوية الفكّ	الأَمَامِيَّةُ لِلْحَلَقَةِ الأُرْيَئِيَّةِ الأَمَامِيَّةِ	السَّاقُ الأَمَامِيَّةُ
antegonial notch	الثَّلْمَةُ أَمَامَ الزَّاوِيَةِ الفَكِّيَّةِ	anterior crus of internal capsule	لِلْمُحْفَظَةِ البَاطِنَةِ
antehypophysis	الثَّخَامِيَّةُ الأَمَامِيَّةُ	anterior crus of stapes	السَّاقُ الأَمَامِيَّةُ للرَّكَابِ
antelocation	انزياحٌ أَمَامِي	anterior facial height	الارتفاعُ الأَمَامِيُّ لِلوَجْهِ (المسافة بين الاتصال الأنفي الجبهي وذروة الذفن)
antenarial	أمام المنخر	anterior fontanelle	اليافوخُ الأَمَامِي
antepituitary	الثَّخَامِيَّةُ الأَمَامِيَّةُ	anterior funiculus of spinal cord	الحَبْلَةُ الأَمَامِيَّةُ
anteponition	انزياحٌ أَمَامِي		لِلنَّخَاع
anteprostate (glandula bulbourethralis)	الغُدَّةُ البَصْلِيَّةُ الإِخْلِيلِيَّةُ	anterior heel	العَقَبُ الأَمَامِي
antergic	مُناهضة [عَصَلَة]	anterior horn of lateral ventricle	الْقَرْنُ الأَمَامِيُّ
anteriad	أَمَامِيًّا (نحو الأمام)		لِلْبَطْنَيْنِ الوَحْشِيَيْنِ
anterior	أَمَامِي	anterior horn of spinal cord	الْقَرْنُ الأَمَامِيُّ لِلنَّخَاع
anterior angle of petrous portion of temporal bone (angulus anterior pyramidis ossis temporalis)	الزَاوِيَةُ الأَمَامِيَّةُ لِلجُزْءِ الصَّخْرِيِّ مِنَ العَظْمِ الصَّدْغِيِّ (TA)	anterior hypothalamic area	بَاحَةُ الوِطَاءِ الأَمَامِيَّةُ
	(الزَاوِيَةُ الأَمَامِيَّةُ الهمريَّة للعظم الصدغي)	anterior isthmus of fauces	البَزْخُ الأَمَامِيُّ لِلحَلْق
anterior arch of atlas	القَوْسُ الأَمَامِيَّةُ لِلْفَهْقَةِ	anterior ligament of ankle joint	الرِّبَاطُ الأَمَامِيُّ
anterior band of colon	السَّرِيظُ الأَمَامِيُّ لِلقَوْلُونِ		لِمَقْصِلِ الكَاخِلِ
anterior belly of digastric muscle	البَطْنُ الأَمَامِيُّ	anterior ligament of colon (taenia omentalis)	

الرِّبَاطُ الْقَوْزُوفِيُّ الأَمَامِيُّ (الشَّرِيطَةُ الثَّرِيَّةُ)
 anterior ligament of head of fibula الرِّبَاطُ الأَمَامِيُّ
 لرَأْسِ الشُّطْبَةِ
 anterior ligament of head of rib (ligamentum
 capitis costae radiatum) الرِّبَاطُ الأَمَامِيُّ لرَأْسِ الضِّلْعِ
 (الرِّبَاطُ الْمُشْتَعِرُ لرَأْسِ الضِّلْعِ)
 anterior ligament of malleus رِبَاطُ المِطْرَقَةِ الأَمَامِي
 anterior ligament of neck of rib الرِّبَاطُ الأَمَامِيُّ
 لعُنُقِ الضِّلْعِ
 anterior ligament of radiocarpal joint (ligamentum
 radiocarpeum palmare) الرِّبَاطُ الأَمَامِيُّ لِلْمَفْصِلِ
 الكُحْبَرِيِّ الرَّسْنِيِّ (الرِّبَاطُ الكُحْبَرِيُّ الرَّسْنِيُّ الرَّاجِي)
 anterior limiting layer of iris (facies anterior
 iridis) الطَّبَقَةُ الأَمَامِيَّةُ الْمُحَدَّدَةُ لِلْفَرْجِيَّةِ (الْوَجْهَةُ الأَمَامِيَّةُ
 لِلْفَرْجِيَّةِ)
 anterior lingual gland غُدَّةُ لِسَانِيَّةٌ أَمَامِيَّةٌ
 anterior lip of cervix of uterus (labium anterius ostii
 uteri) الشَّقَّةُ الأَمَامِيَّةُ لعُنُقِ الرَّجِمِ (الشَّقَّةُ الأَمَامِيَّةُ لِلْفَوْهَةِ
 الرَّجِيَّةِ)
 anterior lip of ostium of uterus الشَّقَّةُ الأَمَامِيَّةُ
 لِلْفَوْهَةِ الرَّجِيَّةِ
 anterior lip of pharyngeal opening of auditory
 tube الشَّقَّةُ الأَمَامِيَّةُ البُلْعُومِيَّةُ لِفَتْحَةِ النَّفِيرِ
 anterior lobe of pituitary gland الفَصُّ الأَمَامِيُّ لِلغُدَّةِ النَّخَامِيَّةِ
 (النُّخَامِيَّةُ الغُدِّيَّةُ)
 anterior membranaceous ampulla الأَمْبُولَةُ الغِشَائِيَّةُ
 الأَمَامِيَّةُ
 anterior naris (external naris) (الْمَنْخَرُ) الأَمَامِيُّ
 (الظَّاهِرُ)
 anterior neuropore الْمَسْمُومُ العَصَبِيُّ الأَمَامِيُّ
 anterior nuclei of thalamus النُّوَى المِهَادِيَّةُ الأَمَامِيَّةُ
 anterior of pituitary gland (adenohypophysis) الْفَصِيصُ
 الأَمَامِيُّ لِلغُدَّةِ النَّخَامِيَّةِ (النُّخَامِيَّةُ الغَصِيَّةُ)
 anterior palatine arch القَوْسُ الأَمَامِيَّةُ لِلْحَنَكِ
 anterior pancreaticoduodenal arcade القَوْسَاءُ

البُكَرِيَّاسِيَّةُ الْإِثْنَا عَشْرَةُ الأَمَامِيَّةُ
 anterior patellar tendon (ligamentum patellae)
 الوَتَرُ الرَّصْنِيُّ الأَمَامِيُّ (الرِّبَاطُ الرَّصْنِيُّ)
 anterior perforated substance المَادَّةُ الْمُثَقَّبَةُ الأَمَامِيَّةُ
 anterior pituitary (adenohypophysis) النَّخَامِيَّةُ
 الأَمَامِيَّةُ (النُّخَامِيَّةُ الغُدِّيَّةُ)
 anterior pole of eyeball (polus anterior bulbi
 oculi) الْقُطْبُ الأَمَامِيُّ لِلْمَقْلَةِ
 anterior pole of lens (polus anterior lentis) الْقُطْبُ
 الأَمَامِيُّ لِلْعَدَسَةِ
 anterior pouch of Troltsch (recessus membranae
 tympani anterior) الْجَيْبَةُ الأَمَامِيَّةُ لِعُرْوَلِش (الرَّدْبُ
 الْغِشَائِيُّ الطَّبَائِيُّ الأَمَامِيُّ)
 anterior region of neck الْمُتَنُ (الْعَاجِيَةُ الرَّيَّةُ الأَمَامِيَّةُ)
 anterior sagittal diameter الْقَطْرُ السَّهْمِيُّ الأَمَامِيُّ
 anterior surface السَّطْحُ الأَمَامِيُّ
 anterior surface of manubrium and gladiolus
 السَّطْحُ الأَمَامِيُّ لِقَضْبَةِ الْقَصِّ (planum sternale)
 وَجْسِيهِ (سَطْحُ الْقَصِّ)
 anterior surface of sacrum السَّطْحُ الأَمَامِيُّ لِلْعَجْزِ
 anterior surface of scapula السَّطْحُ الأَمَامِيُّ لِلْكَتِفِ
 anterior surface of stomach السَّطْحُ الأَمَامِيُّ لِلْمَعْدَةِ
 anterior urethra الْإِخْلِيلُ الأَمَامِيُّ
 anterior vitreous الرُّجَاجِيُّ الأَمَامِيُّ
 anterior white commissure الصَّوَارُ الْأَبْيَضُ الأَمَامِيُّ
 antero- سَابِقَةٌ بِمَعْنَى الْأَمَامِ
 anterodorsal أَمَامِيٌّ ظَهْرَانِيٌّ
 anterograde تَقْدِيمِيٌّ
 anteroinferior أَمَامِيٌّ سَفْلِيٌّ
 anterointerior أَمَامِيٌّ دَاخِلِيٌّ
 anterointernal أَمَامِيٌّ غَائِرٌ؛ أَمَامِيٌّ بَاطِنٌ
 anterolateral 1. أَمَامِيٌّ جَانِبِيٌّ 2. أَمَامِيٌّ وَخْشِيٌّ
 anterolateral cerebellar cistern الصَّهْرِيخُ الْمَخِيخِيُّ
 الأَمَامِيُّ الْوَخْشِيُّ
 anterolateral column الْعَمُودُ الأَمَامِيُّ الْوَخْشِيُّ
 anterolateral fontanelle الْيَافُوحُ الأَمَامِيُّ الْوَخْشِيُّ

anterolateral groove of medulla oblongata	التَلْمُ الأمامي الوحشي للَبَصَلَة	antinociceptive	مُضَادُّ اسْتِجَابَةِ الأَلَمِ
anterolateral groove of spinal cord	التَلْمُ الأمامي الوحشي للشَّخَاع	antiparastata, antiprostata (bulbourethral gland)	الْعُدَّةُ البَصَلِيَّةُ الإِخْلِيَّةُ
anterolateral sulcus of medulla oblongata	التَلْمُ الأمامي الوحشي للَبَصَلَة	antisternum	مُقَابِلُ القَصِّ
anterolateral sulcus of spinal cord	التَلْمُ الأمامي الوحشي للشَّخَاع	antithenar eminence (hypothenar)	الضَّرَّةُ
anteromedial	أمامي إنسي	antitragicus (musculus antitragicus TA)	عَضَلَةُ المَرْزَةِ
anteromedian	أمامي ناصف	antitragohelicine fissure	الشَّقُّ المَرْزِيّ الجَنَارِيّ
anteromedian groove of spinal cord	التَلْمُ الأمامي النَاصِفُ للشَّخَاع	antitragus TA	المَرْزَةُ (بروز يقابل الزنمة في الأذن الظاهرة)
anteroparietal	أمامي جداري	antitrope	صِنُو (عضو مقابل لآخر)
anteropituitary	التَلْمُ الأمامي النَاصِفُ للشَّخَاع	antitropic	صِنَوَانِيّ
anteroposterior	أمامي خلفي	antra [sing. antrum]	غَيْرَان [ف: غار]
anteroposterior diameter	القطرُ الأمامي الخَلْفِيّ	antracelle (antroccele)	قَيْلَةٌ غَارِيَّةُ
anteropulsion	انْدِفَاعُ أَمَامِيّ	antral follicles (folliculi ovarici vesiculosi)	الجَرَيَاتُ الغَارِيَّةُ (الجَرَيَاتُ السَّيْفِيَّةُ المُوَصِّلِيَّةُ)
anteroseptal	أمامي حاجِزِيّ	antrobuccal	غَارِيّ شِدْقِيّ
anterosuperior	أمامي علويّ	antronasal	غَارِيّ أَنْفِيّ
anterotransverse	أمامي مُسْتَعْرِضِيّ	antropyloric	غَارِيّ بَوَاطِيّ
anterotransverse diameter	القطرُ الأمامي المُسْتَعْرِضُ	antrotympanic	غَارِيّ طَبْلِيّ
anteroventral	أمامي بَطْنَانِيّ؛ أَمَامِيّ بَطْنِيّ	antrum [pl. antrums or antra]	غار [ج: غيران]
antevert	مُتَقَلِّبٌ للأمام	antrum folliculare	غارُ الجُرْبِ
antexed	نَكِيس	antrum mastoideum TA	غارُ الخُشَاءِ
antexion	نُكْسَان (الانثناء الشَّادُّ للأمام)	antrum maxillare (sinus maxillaris)	الغَارُ الفَكِّيّ (الجَيْبُ الفَكِّيّ)
anthelix TA	الوَتْرَة	antrum of Highmore (sinus maxillaris)	غارُ هَيْمُور (جَيْبُ الفَكِّ العلوي) [تشرح]
antibrachium (antebrachium TA)	السَّاعِدُ	antrum pylori, antrum pyloricum TA	غارُ البَوَاطِ
anticardium (epigastrium TA)	الشُّرُوفُ	anuli TA	حَلَقَات
anticlinal	مُتَقَابِلُ الانْحِدَارِ (مَائِلُ السَّطْحَيْن)	anuli fibrosi cordis TA	الحَلَقَاتُ اللَّيْفِيَّةُ القَلْبِيَّةُ
anticline	تَقَابُلُ الانْحِدَارِ	anulus TA	حَلَقَةٌ
anticnemion (the shin)	حَرْفُ الظَّنُوبِ	anulus conjunctivae TA	حَلَقَةُ المُلْتَحِمَةِ
anticus (anterior)	أمامي	anulus femoralis TA	الحَلَقَةُ الفَخْذِيَّةُ
antigravity muscles	عَضَلَاتُ مَقَاوِمَةِ الجاذبيَّةِ	anulus fibrocartilagineus membranae tympani	الحَلَقَةُ اللَّيْفِيَّةُ العُضْرُوفِيَّةُ لِغِشَاءِ الطَّبَلِ
antihelix (anthelix)	الوَتْرَة	TA	الحَلَقَةُ
antimesenteric	مُقَابِلُ المَسَارِقِ	anulus fibrosus disci intervertebralis TA	اللَّيْفِيَّةُ لِلْفُرْصِ بَيْنَ الفُرْصَيْنِ
antinion (glabella TA)	المَقْطَبُ	anulus inguinalis profundus TA	الحَلَقَةُ الأُرْبِيَّةُ

anulus inguinalis superficialis TA	الحَلَقَةُ الأُرْبِيَّةُ العَمِيقَةُ
anulus iridis major TA	الحَلَقَةُ القُرْجِيَّةُ الكَبِيرَةُ السَّطْحِيَّةُ
anulus iridis minor TA	الحَلَقَةُ القُرْجِيَّةُ الصَّغِيرَةُ
anulus ot conjunctiva	حَلَقَةُ المُلْتَحِمَةِ
anulus sclerae TA	حَلَقَةُ الصُّلْبَةِ
anulus tendineus communis TA	حَلَقَةُ الوَتَرِ المُشْتَرَكِ
anulus tympanicus TA	الحَلَقَةُ الطَّبَلِيَّةُ
anulus umbilicalis TA	الحَلَقَةُ السُّرِّيَّةُ
anus [pl. anus]	1. الشَّرَج؛ الشَّرَج 2. أَشْرَاج
anvil (incus TA)	السَّنْدَان
aorta TA [pl. aortae]	الأَبْهَر [ج: أَبَاهِر]
aorta sacrococcygea (arteria sacralis mediana TA)	الأَبْهَرُ العَجْزِيُّ المُصْعَصِي (الشَّرْبَانُ العَجْزِيُّ النَّاصِف)
aorta thoracica TA	الأَبْهَرُ الصَّدْرِيُّ
aortae [sing. aorta]	1. أَبَاهِر [ف: أَبْهَر] 2. أَبْهَرِي
aortal, aortic	أَبْهَرِي
aortic area	بَاحَةُ أَبْهَرِيَّة
aortic cartilage	العُضْرُوفُ الأَبْهَرِي
aortic cusp	شُرْفَةُ أَبْهَرِيَّة
aortic gland (corpora para-aortica)	العُدَّةُ الأَبْهَرِيَّة (الأَجْسَامُ المُجَاوِرَةُ لِأَبْهَر)
aortic impression of the trachea	انْطِبَاعُ الأَبْهَرِ عَلَى الرُّغَامَى
aortic knob	كَنْبُ أَبْهَرِي
aortic knuckle	بُرْجُمَةُ الأَبْهَر
aortic lymph nodes	العُقَدُ اللَّمْفِيَّةُ الأَبْهَرِيَّة
aortic narrowing of esophagus	ضَيْقَةُ المَرِيءِ الأَبْهَرِيَّة
aortic nerve	العَصَبُ الأَبْهَرِي
aortic opening (ostium aortae)	الْفُتْحَةُ الأَبْهَرِيَّة (الفُؤَادَةُ الأَبْهَرِيَّة)
aortic opening in diaphragm (hiatus aorticus)	الْفُتْحَةُ الأَبْهَرِيَّةُ لِلْجِجَاب (الْفُرْجَةُ الأَبْهَرِيَّة)
aortic orifice	فُؤَادَةُ الأَبْهَر
aortic suprarenal artery (arteria suprarenalis media	

الشَّرْبَانُ الأَبْهَرِي الكُظْرِي (الشَّرْبَانُ الكُظْرِي الأَوْسَط) TA	
aortic triangle	المُثَلَّثُ الأَبْهَرِي
aortic valve	الصَّمَامُ الأَبْهَرِي
aortic ventricle of heart (ventriculus sinister cordis)	البُطْنُ الأَبْهَرِي القَلْبِي (البُطْنُ القَلْبِي الأَيْسَر)
aortic window	نَافِذَةُ أَبْهَرِيَّة
aortico-left ventricular tunnel	النَّقْطُ الأَبْهَرِي البُطْنِي الأَيْسَر
aorticopulmonary, aorticopulmonic,	
aortopulmonary	أَبْهَرِي رِئَوِي
aorticopulmonary window	نَافِذَةُ أَبْهَرِيَّة رِئَوِيَّة
aorticorenal	أَبْهَرِي كُلَوِي
aortocaval	أَبْهَرِي أَجْوَفِي
aortocoronary	أَبْهَرِي تَاجِي
aortoenteric fistula	نَاسُورُ أَبْهَرِي مَعَوِي
aparthrosis (junctura synovialis)	مَفْصِلُ زَلِيلِي
apertura TA [pl. aperturae]	فُتْحَةٌ [ج: فُتُوحَات]
apertura externa aqueductus vestibuli TA	الْفُتْحَةُ الظَّاهِرَةُ لِلْمَسَالِ الدَّهْلِيْزِي
apertura externa canaliculi cochleae TA	الْفُتْحَةُ الظَّاهِرَةُ لِلنَّفْيِيقِ القَوَاقِي
apertura inferior canaliculi tympanici TA	الْفُتْحَةُ السُّفْلِيَّةُ لِلنَّفْيِيقِ الطَّبَلِي
apertura lateralis ventriculi quarti TA	الْفُتْحَةُ الوُحْشِيَّةُ لِلْبُطْنِ الرَّابِع
apertura medialis ventriculi quarti TA	الْفُتْحَةُ الإِنْسِيَّةُ لِلْبُطْنِ الرَّابِع
apertura mediana ventriculi quarti TA	الْفُتْحَةُ النَّاصِفَةُ لِلْبُطْنِ الرَّابِع
apertura pelvis inferior TA	الْفُتْحَةُ السُّفْلِيَّةُ لِلْحَوْضِ
apertura pelvis superior TA	الْفُتْحَةُ العُلَوِيَّةُ لِلْحَوْضِ
apertura piriformis TA	الْفُتْحَةُ الكُمُورِيَّة
apertura sinus frontalis TA	فُتْحَةُ الجَيْبِ الجَنْبِي
apertura sinus sphenoidalis TA	فُتْحَةُ الجَيْبِ الوَتْدِي
apertura superior canaliculi tympanici	الْفُتْحَةُ العُلَوِيَّةُ لِلنَّفْيِيقِ الطَّبَلِي

apertura thoracis inferior TA الفتحة السفلية للصدر
 apertura thoracis superior TA الفتحة العلوية للصدر
 apertura tympanica canaliculi chordae tympani TA الفتحة الطبليّة لنقيّ حبل الطبل
aperturae [sing. apertura] فتحات [ف: فتحة]
aperture فتحة
 aperture of frontal sinus (apertura sinus frontalis TA) فتحة الجيب الجبهيّ
 aperture of glottis (rima glottidis TA) فتحة المزمار (منشئ المزمار)
 aperture of larynx (aditus laryngis TA) فتحة الحنجرة (مدخل الحنجرة)
apex [pl. apexes or apices] قمة [ج: قمم]
 apex auriculac قمة الأذن
 apex capitis fibulae TA قمة رأس الشظية
 apex cartilaginis arytenoideae TA قمة العُضروف الطرجهاليّ
 apex columnae posterioris medullae spinalis TA قمة العمود الحلقويّ للنخاع
 apex cordis TA قمة القلب
 apex cornus posterioris medullae spinalis TA قمة القرن الحلقويّ للنخاع
 apex cuspidis TA قمة الشرفة [لسان]
 apex height الارتفاع القميّ
 apex linguae TA قمة اللسان
 apex nasi TA قمة الأنف
 apex of arytenoid cartilage قمة العُضروف الطرجهاليّ
 apex of bladder قمة المثانة
 apex of posterior horn of spinal cord قمة القرن الحلقويّ للنخاع
 apex ossis sacri TA قمة عظم العجز
 apex partis petrosae ossis temporalis TA قمة الجزء الصخريّ للعظم الصدغيّ
 apex patellae TA قمة الرضفة
 apex pulmonis TA قمة الرئة
 apex radices dentis TA قمة جذر السنّ

apex suprarenalis قمة الكظر
 apex vesicae urinariae قمة المثانة
apic- سابقة بمعنى القمة
apical قمّيّ
 apical canaliculus قميّة قميّة (في الخلايا الكلوية)
 apical dental ligament رباط قمة الفائق
 apical foramen of tooth ثقب قمة السنّ
 apical glands of tongue (glandulae linguales anteriores) غدد قمة اللسان (الغدد اللسانية الأماميّة)
 apical lymph nodes العقد اللمفيّة القميّة
 apical odontoid ligament (ligamentum apicis dentis axis) رباط قمة الفائق
 apical space 1. الحيز الدرويّ [أسنان] 2. الحيز القميّ
 apical zone منطقة قميّة
apices [sing. apex] قمم [ف: قمة]
apici-, apico- سابقة بمعنى القمة
apneustic center مركز قطع التنفس
aponeurology علم الألفافات والسفّ
aponeuroses [sing. aponeurosis] سفّ [ف: سفاق]
aponeurosis TA [pl. aponeuroses] سفاق [ج: سفّ]
 aponeurosis musclic bicipitis brachii TA سفاق ذات الرأسين العضدية
 aponeurosis of insertion سفاق مفرز العضلة
 aponeurosis of occipitofrontal muscle (galea aponeurotica) سفاق العضلة الجبهية القذاليّة (الحوذة) (السفافية)
 aponeurosis of superior surface of levator ani muscle (fascia diaphragmatis pelvis superior) سفاق السطح العلويّ لرافعة الشرج (لفافة الحجاب الحوضيّ العلويّ)
 aponeurosis of Zinn (fibrae zonulares TA) سفاق زن (الألياف الطليبيّة)
 aponeurosis palmaris TA السفاق الراحيّ
 aponeurosis pharyngis (fascia pharyngobasilaris) السفاق البلعويّ (اللفافة القاعدية البلعومية)
 aponeurosis pharyngobasilaris (fascia

pharyngobasilaris) سِفَاقُ قَاعِدَةِ الْبُلْعُومِ (الْفَاقَةُ الْقَاعِدِيَّةُ الْبُلْعُومِيَّةُ)	ciliary apparatus (corpus ciliare) الْجِهَازُ الْهَدْيِيّ (الْجِسْمُ الْهَدْيِيّ)
aponeurotic سِفَاقِيّ	digestive apparatus الْجِهَازُ الْهَضْمِيّ
aponeurotic intersection (intersectio tendinea) تَقَاطُعُ السُّفُوفِ (تَقَاطُعُ وَتَرِيّ)	genital apparatus الْجِهَازُ التَّنَاسُلِيّ
aponeurotic membrance غِشَاءُ سِفَاقِيّ	genitourinary apparatus الْجِهَازُ الْبَوْلِيّ التَّنَاسُلِيّ
apophysary, apophyseal, apo نَاتِيّ	Golgi apparatus جِهَازُ غُولْجِيّ
apophyses [sing. apophysis] نَوَاتِيّ [ف: نَاتِيّ]	inhalation anesthesia apparatus جِهَازُ التَّخْدِيرِ الْإِسْتِنشَاقِيّ
apophysiary (apophyseal) نَاتِيّ	juxtglomerular apparatus الْجِهَازُ الْمُجَاوِرُ لِلْكُيَّيَاتِ (مُجْمُوعَةٌ غَلَايَا)
apophysiary point (subnasal point) نُقْطَةُ النُّشْوِ (النُّقْطَةُ تَحْتَ الْأَنْفِيَّةِ)	lacrimal apparatus الْجِهَازُ الدَّمْعِيّ
apophysis نَاتِيّ	lens apparatus جِهَازُ الْعَدَسَةِ (فِي الْعَيْنِ)
apophysis of Ingrassia (ala minor ossis sphenoidalis) نَاتِيّ إِنْغِرَاسِيَّاسِ (الْجَنَاحُ السَّغِيرُ لِلْعَظْمِ الْوَتْدِيّ) (TA)	locomotor apparatus الْجِهَازُ التَّحْرُكِيّ
apophysis of Rau (processus anterior mallei TA) نَاتِيّ رَاوِ (النُّشْرُ الْأَمَامِيّ لِلْمِطْرَقَةِ)	masticatory apparatus جِهَازُ الْمَضْغِ
apophysis ossium (epiphysis) مُشَاشَةٌ	pilosebaceous apparatus الْجِهَازُ الشَّعْرِيّ الزُّهُمِيّ
apparatus [pl. apparatus] جِهَازٌ [ج: أَجْزَاءٌ]	Potain's apparatus سِهَازُ بَوْتَانِ (إِلْزَاقَةُ السُّوَالِ وَالْهَوَاءِ مِنْ الْجُوفِ الْجَنِيّ)
absorption apparatus جِهَازُ امْتِصَاصٍ	reproduction apparatus الْجِهَازُ التَّنَاسُلِيّ
apparatus derivatorius الْجِهَازُ الْإِسْتِغْنَاقِيّ (إِفْتِنَاحُ الشَّرَائِيْنِ عَلَى الْأَوْدَةِ مُبَاشَرَةً)	respiratory apparatus (apparatus respiratorius) الْجِهَازُ التَّنَفُّسِيّ
apparatus digestorius TA الْجِهَازُ الْهَضْمِيّ	sensory apparatus (organa sensuum) أَجْزَاءُ الْحِسِّ (أَعْضَاءُ الْحِسِّ)
apparatus lacrimalis TA الْجِهَازُ الدَّمْعِيّ	sound conducting apparatus الْجِهَازُ الْمُوَصِّلُ لِلصَّوْتِ
apparatus ligamentosus colli (membrana tectoria) الْجِهَازُ الرِّبَاطِيّ الْعُنُقِيّ (الْغِشَاءُ السَّاقِفُ)	Soxhlet's apparatus جِهَازُ سُوْخْلِيْتِ (لِلإِسْتِخْلَاصِ الْمَكُونَاتِ الدَّهْنِيَّةِ)
apparatus of Perroncito جِهَازُ بِيرُونْتِسِيْتُو (شَبَكَةُ الْيَافِ لِنَشِيطِ تَجَدُّدِ الْمَحَاوِرِ الْعَصْبِيَّةِ الْمَقْطُوعَةِ)	spindle apparatus الْجِهَازُ الْمِغْزَلِيّ
apparatus of Timofeew جِهَازُ تِيْمُوفِيْفِ (شَبَكَةُ عَصْبِيَّةٍ كُرْوِيَّةٍ فِي جِسمَاتِ النِّهَايَاتِ الْعَصْبِيَّةِ الصَّفَاحِيَّةِ)	steadiness apparatus (ataxiograph) جِهَازُ الثَّبَاتِ (مِخْطَاطُ الرُّنَحِ)
apparatus respiratorius TA الْجِهَازُ التَّنَفُّسِيّ	subneural apparatus الْجِهَازُ تَحْتَ الْعَصَبِ
apparatus suspensorius lentis (zonula ciliaris) الْجِهَازُ الْمُعْلَلُ لِلْعَدَسَةِ (النُّظِيَّةُ الْهَدْيِيَّةُ)	sucker apparatus (sucker foot) قَدَمُ الْجِهَازِ الْمُخْجَمِيّ (مُخْجَمِيَّةُ)
apparatus urogenitalis TA الْجِهَازُ الْبَوْلِيّ التَّنَاسُلِيّ	Tiselius apparatus جِهَازُ تَيْسِيلْيُوسِ (جِهَازٌ لِلرَّحْلَانِ الْكَهْرَبِيّ لِلْبُرُوتِنَاتِ)
biliary apparatus الْجِهَازُ الصَّفَرَاوِيّ	urinary apparatus الْجِهَازُ الْبَوْلِيّ
central apparatus الْجِهَازُ الْمَرْكَزِيّ	urogenital apparatus (apparatus urogenitalis)
chromidial apparatus الْجِهَازُ الْكُرُومِيدِيّ	

Van Slyke apparatus	جهاز فان سلايك (لقياس الغازات في الدم)	appendix ventriculi laryngis (sacculus laryngis TA)	زائدة البطين الحنجري (الكيس الحنجري)
vasomotor apparatus	جهاز المُحرِّك للأوعية	appendix vermicularis, appendix vermiformis TA	الزائدة الدودية
vestibular apparatus	جهاز الدهليزي	appetite center	مركز الشهية
vocal apparatus	جهاز الصوت	applied anatomy	التشريح التطبيقي
append-	سابقة بمعنى الزائدة أو اللاجئة	appropriate technology	التكنولوجيا الملائمة
appendage	زائدة؛ لاجئة	apterous	عديم الجناح
appendage of testis	زائدة الخصية	aqua	ماء
appendage of ventricle of larynx (sacculus laryngis)	لاجئة البطين الحنجري (الكيس الحنجري)	aqua oculi (aqueous humor)	ماء العين (الخلط المائي)
appendages of the eye	لواحق العين	aqua pericardii (pericardial fluid)	سائل التأمور
appendages of the skin	لواحق الجلد	aqueduct, aquaeductus [pl. aqueductus]	مسال
appende-	1. سابقة بمعنى اللاجئة 2. سابقة بمعنى الزائدة	aqueduct of cochlea	مسال القوقعة
appendi-	1. سابقة بمعنى الزائدة 2. اللاجئة	aqueduct of Cotunnus (aqueductus vestibuli)	مسال قوتونيوس (المسال الدهليزي)
appendical, appendiceal	زائدي	aqueduct of Fallopius (canalis facialis)	مسال فالوب (القناة الوجهية)
appendices [sing. appendix]	زوائد [ف: زائدة]	aqueduct of midbrain (aqueductus cerebri TA)	مسال الدماغ المتوسط (المسال الدماغية)
appendices epiploicae TA	الزوائد التريبية	aqueduct of Sylvius (aqueductus cerebri)	مسال سيلفيوس (المسال الدماغية)
appendices vesiculosae epoophorsae TA	الزوائد الحويصلية المباضية	aqueduct of the vestibule (aqueductus vestibuli TA)	المسال الدهليزي
appendico-	سابقة بمعنى الزائدة	aqueductus cerebri TA	المسال الدماغية
appendicular	زائدي	aqueductus cochleae TA	المسال القوقعي
appendicular artery	الشريان الزائدي	aqueductus endolymphaticus	مسال اللغف الباطن
appendicular lobe	الفص الزائدي (الكبدية)	aqueductus vestibuli	المسال الدهليزي
appendicular lymph nodes	العقد اللمفية الزائدية	aqueous	ماء
appendicular muscles (limb muscles)	عضلات طرفية	aqueous chamber	غرفة الخلط المائي
appendicular vein	الوريد الزائدي	aqueous humor	الخلط المائي
appendiculo-ovarian ligament	الرباط الزائدي	aqueous veins	أوردة الخلط المائي
appendix TA [pl. appendices]	زائدة [ج: زوائد]	aquila	مويه
appendix epididymidis TA	زائدة البرنخ	arachnoid	عنكبوتي
appendix fibrosa hepatis TA	الزائدة الليفية للكبد	arachnoid canal (cisterna venae magnae cerebri)	القناة العنكبوتية (المهبرج الوريدي الكبير للدماغ)
appendix of epididymis	زائدة البرنخ		
appendix of ventricle of larynx (sacculus laryngis TA)	زائدة البطين الحنجري (الكيس الحنجري)		
appendix testis TA	زائدة الخصية		

arachnoid membrane (arachnoidea)	العشاء	القوس الحكيمة الأمامية (القوس الحكيمة السائبة)	أقواس أبهرية
arachnoid of brain (arachnoidea mater encephali TA)	عَنْكَبِيَّةُ الدِّمَاغِ	aortic arches	جِسْرُ قَوْسِي
arachnoid sheath	الْعُمْدَةُ الْعَنْكَبَوِيَّةُ	arch of aorta	قوس الأبهر
arachnoid space	الْحَيِزُّ الْعَنْكَبَوِي	arch of cricoid cartilage	قوس الغضروف الحلقِي
arachnoid trabeculae	تَرَابِيضُ الْعَنْكَبَوِيَّةِ	arch of pelvis	قوس الحوض
arachnoid villi	زُغَابَاتُ عَنْكَبَوِيَّةِ	arch of pubis	قوس العانة
arachnoidal	عَنْكَبَوِي	arch of ribs (arcus costalis)	قوس الأضلاع
arachnoidal granulations	تَحْيِثَاتُ الْعَنْكَبَوِيَّةِ	arch of vertebra (arcus vertebrae TA)	القوس الفقريَّة
arachnoidea TA	العَنْكَبَوِيَّةُ	arches of Corti	أقواس كورتزي (في الأذن)
arachnoidea encephali TA	عَنْكَبَوِيَّةُ الدِّمَاغِ	arches of foot	قوسا القدم
arachnoidea spinalis TA	عَنْكَبَوِيَّةُ النُّخَاعِ	arterial arches of kidney	الأقواس الشريانيَّة للكلية
Arantius' ligament (ligamentum venosum)	رباط	axillary arch	القوس الإبطيَّة
أرانتوس (الرباط الوريدي)		basal arch	القوس القاعدية [أسنان]
arbor TA [pl. arbores]	شجرة	branchial arches	أقواس خيشوميَّة
arbor bronchialis TA	شجرة القصبات [ج: أشجار]	cervical arch (branchial arch)	القوس الرقبيَّة (قوس خيشوميَّة)
arbor vitae cerebelli TA	شجرة الحياة المخيخيَّة	costal arch	قوس الضلع
arbor vitae uteri (plicae palmatae TA)	شجرة الحياة	crural arch (ligamentum inguinale)	القوس الفخذية
الرَّجْوِيَّة (التَّنَاتِ السَّعْفِيَّة)			(الرباط الأذيني)
arboreal	شجري	deep crural arch	القوس الفخذية العميقة
arbores [sing. arbor]	أشجار [ف: شجرة]	deep palmar arch	القوس الراحية العميقة
arborescent white substance of cerebellum	المادة المخيخيَّة المُشَجَّرة البيضاء	deep palmar arterial arch (arcus palmaris profundus TA)	القوس الشريانيَّة الراحية العميقة
arboroid	مُتَشَجَّر؛ شجراني	deep palmar venous arch (arcus venosus palmaris profundus TA)	القوس الوريديَّة العميقة
arc	قوس	deep plantar arch	القوس الأخمصية العميقة
arc form	قوسي الشكل	deep volar venous arch (arcus venosus palmaris profundus TA)	القوس الراحية الوريديَّة العميقة
arcate	مُقَوَّس	dental arch	قوس الأسنان
arch	قوس [ج: أقواس]	digital venous arches	الأقواس الوريديَّة للأصابع
abdominothoracic arch	قوس بطنيَّة صدريَّة	dorsal arch of wrist, dorsal carpal arch	القوس الظهريَّة للرُّسْغ
alveolar arch	قوس سنخيَّة	dorsal carpal arch	القوس الظهريَّة للرُّسْغ
anastomotic arch	قوس تفاعريَّة (للاوعية)	dorsal venous arch of foot (arcus venosus dorsalis pedis TA)	القوس الوريديَّة لظهر القدم
anterior arch of atlas	القوس الأماميَّة للفهقة		
anterior carpal arch	القوس الأماميَّة للرُّسْغ		
anterior palatine arch	القوس الأماميَّة للحنك		
anterior palatine arch (arcus palatoglossus TA)			

double aortic arch قَوْسُ الْإِبْهَرِ الْمُزْدَوِجَةِ
 epiphyseal arch 1. القَوْسُ الصَّنَوْبَرِيَّةُ [جَنِين] 2. القَوْسُ
 المُشَاشِيَّةُ
 expansion arch قَوْسُ التَّوْسِيعِ [أَسنان]
 external diaphragmatic arch (ligamentum arcuatum
 laterale) القَوْسُ الْحِجَابِيَّةُ الظَّاهِرَةُ (الرِّبَاطُ الْمُقَوِّسُ
 الْوَحْشِيُّ)
 external lumbocostal arch of diaphragm
 (ligamentum arcuatum laterale TA) القَوْسُ الْقَطَنِيَّةُ
 الضِّلْعِيَّةُ الظَّاهِرَةُ لِلْحِجَابِ (الرِّبَاطُ الْمُقَوِّسُ الْوَحْشِيُّ)
 external tendinous arch of diaphragm (ligamentum
 arcuatus laterale TA) القَوْسُ الْوَرْتِيَّةُ الظَّاهِرَةُ لِلْحِجَابِ
 (الرِّبَاطُ الْمُقَوِّسُ الْوَحْشِيُّ)
 fibrous arch of solcus muscle (arcus tendineus
 musculi solei TA) القَوْسُ اللَّيْفِيَّةُ لِلْعَصَلَةِ النَّعْلِيَّةِ (قَوْسُ
 وَرْتِ النَّعْلَةِ النَّعْلِيَّةِ)
 glossopalatine arch (arcus palatoglossus TA) القَوْسُ
 الْحَنَكِيَّةُ اللَّسَانِيَّةُ
 Gothic arch القَوْسُ الْقَوِطِيَّةُ (فِي الْفَكِّ الْعُلَوِيِّ)
 Haller's arches أَقْوَاسُ هَالَر (فِي الْعَضَلَةِ الْقَطَنِيَّةِ)
 hemal arch قَوْسُ دَمَوِيَّةٍ (عِنْدَ الْحَيَوَانَاتِ)
 high labial arch قَوْسُ شَفَوِيَّةٍ عَالِيَةٍ [أَسنان]
 hyoid arch القَوْسُ اللَّامِيَّةُ [جَنِين]
 hyomandibular arch القَوْسُ اللَّامِيَّةُ الْفَكِّيَّةُ
 hyothyroid arch القَوْسُ اللَّامِيَّةُ الدَّرَوِيَّةُ
 inferior dental arch قَوْسُ الْأَسْنَانِ السُّفْلِيَّةِ
 inferior palpebral arch (arcus palpebralis inferior
 TA) قَوْسُ الْجَفْنِ السُّفْلِيِّ
 internal diaphragmatic arch (ligamentum arcuatum
 mediale) القَوْسُ الْحِجَابِيَّةُ الْغَائِرَةُ (الرِّبَاطُ الْمُقَوِّسُ الْإِنْسِي)
 internal tendinous arch of diaphragm (ligamentum
 arcuatus mediale TA) القَوْسُ الْوَرْتِيَّةُ الْغَائِرَةُ لِلْحِجَابِ
 (الرِّبَاطُ الْمُقَوِّسُ الْإِنْسِي)
 ischiopubic arch القَوْسُ الْإِسْكِيَّةُ الْعَانِيَّةُ
 jugular venous arch القَوْسُ الْوَرِيدِيَّةُ الْوِدَاجِيَّةُ
 labial arch قَوْسُ شَفَوِيَّةٍ [أَسنان]

Langer's axillary arch (axillary arch) القَوْسُ الْإِظْطِيَّةُ
 بِحَسَبِ لَانْغَر
 lateral lumbocostal arch of Haller (ligamentum
 arcuatum laterale) القَوْسُ الضِّلْعِيَّةُ الْقَطَنِيَّةُ الْوَحْشِيَّةُ
 لِهَالَر (الرِّبَاطُ الْمُقَوِّسُ الْوَحْشِيُّ)
 lingual arch القَوْسُ اللَّسَانِيَّةُ [أَسنان]
 longitudinal arch of foot (arcus pedis longitudinalis
 TA) القَوْسُ الطُّولَانِيَّةُ لِلْقَدَمِ
 lumbocostal arch of diaphragm (ligamentum
 arcuatum mediale TA) القَوْسُ الْقَطَنِيَّةُ الضِّلْعِيَّةُ الْغَائِرَةُ
 لِلْحِجَابِ (الرِّبَاطُ الْمُقَوِّسُ الْإِنْسِي)
 malar arch (arcus zygomaticus TA) القَوْسُ الْوُجِيَّةُ
 mandibular arch (1. first branchial arch 2. arcus
 dentalis inferior) قَوْسُ الْفَكِّ السُّفْلِيِّ 1. القَوْسُ
 الْخِيْشُومِيَّةُ الْأُولَى 2. القَوْسُ السُّفْلِيَّةُ السُّفْلِيَّةُ
 maxillary arch (1. palatal arch 2. arcus dentalis
 superior) قَوْسُ الْفَكِّ الْعُلَوِيِّ 1. القَوْسُ الْحَنَكِيَّةُ 2. القَوْسُ
 السُّفْلِيَّةُ
 medial lumbocostal arch of Haller (ligamentum
 arcuatum mediale) القَوْسُ الضِّلْعِيَّةُ الْقَطَنِيَّةُ الْإِنْسِيَّةُ
 لِهَالَر (الرِّبَاطُ الْمُقَوِّسُ الْإِنْسِي)
 nasal arch القَوْسُ الْأَنْفِيَّةُ
 neural arch of vertebra (arcus vertebrae TA)
 القَوْسُ الْعَصْبِيَّةُ لِلْفَقْرَةِ (قَوْسُ فِقْرَةٍ)
 open pubic arch قَوْسُ عَانِيَّةٍ مَفْتُوحَةٍ
 oral arch (palatal arch) قَوْسُ فَمَوِيَّةٍ (القَوْسُ الْحَنَكِيَّةُ)
 orbital arch of frontal bone (margo supraorbitalis
 ossis frontalis TA) القَوْسُ الْحَاجِيَّةُ لِلْعَظْمِ الْجَبْهِيِّ
 (الْحَافَةُ فَوْقَ الْحَاجِيَّةِ لِلْعَظْمِ الْجَبْهِيِّ)
 palatal arch القَوْسُ الْحَنَكِيَّةُ
 palatoglossal arch (arcus palatoglossus) القَوْسُ
 الْحَنَكِيَّةُ اللَّسَانِيَّةُ
 palatomaxillary arch (palatal arch) القَوْسُ الْحَنَكِيَّةُ
 الْفَكِّيَّةُ الْعُلَوِيَّةُ (القَوْسُ الْحَنَكِيَّةُ)
 palatopharyngeal arch (arcus palatopharyngeus
 TA) القَوْسُ الْحَنَكِيَّةُ الْبُلْعُومِيَّةُ

paraphyseal arch	قَوْسٌ أَنْشُوطِيَّةٌ [جنين]	قَوْسٌ شَرِيَانِيَا (فَوْقَ شَرِيَانِيَا)
parieto-occipital arch	القَوْسُ الْجِدَارِيَّةُ الْقَذَالِيَّةُ	قَوْسٌ شَيْتُون (فِي الصُّورَةِ الشَّعَاعِيَّةِ)
passive lingual arch	قَوْسٌ لِسَانِيَّةٌ لِإِفَاعِلَةٍ [أسنان]	لِمَفْصَلِ الْوَرَكِ
pharyngeal arches (branchial arches)	الْأَقْوَاسُ الْبُلْعُومِيَّةُ (الْأَقْوَاسُ الْخَيْشُومِيَّةُ)	قَوْسُ الْجَسْرِ الثَّابِتِ
pharyngoepiglottic arch (arcus palatopharyngeus)	قَوْسٌ بُلْعُومِيَّةٌ لِسَانٍ مِزْمَارِيَّةٌ (القَوْسُ الْخَنْكِيَّةُ الْبُلْعُومِيَّةُ) TA	قَوْسٌ لِسَانِيَّةٌ مُسْتَقَرَّةٌ [أسنان]
pharyngopalatine arch (arcus palatopharyngeus)	القَوْسُ الْخَنْكِيَّةُ الْبُلْعُومِيَّةُ TA	القَوْسُ تَحْتَ (الزَّائِيَةُ الْعَانِيَّةُ التَّخْتَانِيَّةُ)
plantar arch	القَوْسُ الْأَحْمَصِيَّةُ	القَوْسُ (arcus superciliaris TA) الْحَاجِيَّةُ
plantar arterial arch (arcus plantaris profundus)	القَوْسُ السَّرِيَانِيَّةُ الْأَحْمَصِيَّةُ (القَوْسُ الْأَحْمَصِيَّةُ الْعَمِيقَةُ) TA	القَوْسُ السَّرِيَانِيَّةُ السُّطْحِيَّةُ (الرِّبَاطُ الْأُرْبِي) TA
plantar venous arch (arcus venosus plantaris TA)	القَوْسُ الْوَرِيدِيَّةُ الْأَحْمَصِيَّةُ	القَوْسُ السَّرِيَانِيَّةُ الرَّاحِيَّةُ السُّطْحِيَّةُ (superficialis TA)
popliteal arch (ligamentum popliteum arcuatum)	القَوْسُ الْمَآبِيضِيَّةُ (الرِّبَاطُ الْمَآبِيضِيُّ الْقَوْسُ) TA	القَوْسُ السَّرِيَانِيَّةُ السُّطْحِيَّةُ السُّوَارِيَّةُ (superficialis TA)
postaural arches (branchial arches)	الْأَقْوَاسُ خَلْفَ الْأُذُنِيَّةِ (الْأَقْوَاسُ الْخَيْشُومِيَّةُ)	القَوْسُ السَّرِيَانِيَّةُ السُّطْحِيَّةُ السُّوَارِيَّةُ (superficialis TA)
posterior arch of atlas (arcus posterior atlantis)	القَوْسُ الْخَلْفِيَّةُ لِلْفَقَّةِ	القَوْسُ السَّرِيَانِيَّةُ السُّطْحِيَّةُ السُّوَارِيَّةُ (superficialis TA)
posterior arch of vertebra	القَوْسُ الْخَلْفِيَّةُ لِلْفَقْرَةِ	القَوْسُ السَّرِيَانِيَّةُ السُّطْحِيَّةُ السُّوَارِيَّةُ (superficialis TA)
posterior carpal arch	قَوْسُ الرُّسْغِ الْخَلْفِيَّةُ	القَوْسُ السَّرِيَانِيَّةُ السُّطْحِيَّةُ السُّوَارِيَّةُ (superficialis TA)
posterior palatine arch (arcus palatopharyngeus)	القَوْسُ الْخَلْفِيَّةُ الْخَلْفِيَّةُ (القَوْسُ الْخَنْكِيَّةُ الْبُلْعُومِيَّةُ) TA	القَوْسُ السَّرِيَانِيَّةُ السُّطْحِيَّةُ السُّوَارِيَّةُ (superficialis TA)
pubic arch (arcus pubicus)	القَوْسُ الْعَانِيَّةُ	القَوْسُ السَّرِيَانِيَّةُ السُّطْحِيَّةُ السُّوَارِيَّةُ (superficialis TA)
pulmonary arches	الْأَقْوَاسُ الرُّكْوِيَّةُ	القَوْسُ السَّرِيَانِيَّةُ السُّطْحِيَّةُ السُّوَارِيَّةُ (superficialis TA)
removable lingual arch	قَوْسٌ لِسَانِيَّةٌ سَهْلَةُ النِّزَعِ [أسنان]	القَوْسُ السَّرِيَانِيَّةُ السُّطْحِيَّةُ السُّوَارِيَّةُ (superficialis TA)
residual dental arch	قَوْسٌ سِنِّيَّةٌ مُتَبَقِّةٌ [أسنان]	القَوْسُ السَّرِيَانِيَّةُ السُّطْحِيَّةُ السُّوَارِيَّةُ (superficialis TA)
ribbon arch	قَوْسٌ شَرِيطِيَّةٌ	القَوْسُ السَّرِيَانِيَّةُ السُّطْحِيَّةُ السُّوَارِيَّةُ (superficialis TA)
right aortic arch	القَوْسُ الْأَيْمَنِيَّةُ الْبَاهِرِيَّةُ الْيُمْنَى	القَوْسُ السَّرِيَانِيَّةُ السُّطْحِيَّةُ السُّوَارِيَّةُ (superficialis TA)
Riolan's arch	قَوْسٌ رِيُولَان (قَوْسٌ مَسَارِيْقِ الْقَوْلُونِ الْمُسْتَعْرِضِ)	القَوْسُ السَّرِيَانِيَّةُ السُّطْحِيَّةُ السُّوَارِيَّةُ (superficialis TA)
saddle arch, saddle-shaped arch	قَوْسٌ سَرَجِيَّةٌ الشَّكْلُ (فِي الْخَنَكِ)	القَوْسُ السَّرِيَانِيَّةُ السُّطْحِيَّةُ السُّوَارِيَّةُ (superficialis TA)
Salus' arch	قَوْسٌ سَالَسُ (قَوْسٌ وَرِيدِ الشَّبَكِيَّةِ عِنْدَ غُبُورِهِ)	القَوْسُ السَّرِيَانِيَّةُ السُّطْحِيَّةُ السُّوَارِيَّةُ (superficialis TA)

arcus palatini قَوْسُ حَنَكِيَّةٍ
 arcus palatoglossus TA القَوْسُ الحَنَكِيَّةُ اللِّسَانِيَّةُ
 arcus palatopharyngeus TA القَوْسُ الحَنَكِيَّةُ الْبَلْعُومِيَّةُ
 arcus palmaris profundus TA القَوْسُ الرَّاحِيَّةُ الْعَمِيقَةُ
 arcus palmaris superficialis TA القَوْسُ الرَّاحِيَّةُ السَّطْحِيَّةُ
 arcus palpebrales الأقواسُ الجَفْنِيَّةُ
 arcus palpebralis inferior TA القَوْسُ الجَفْنِيَّةُ السُّفْلِيَّةُ
 arcus palpebralis superior TA القَوْسُ الجَفْنِيَّةُ الْعُلْوِيَّةُ
 arcus parieto-occipitalis القَوْسُ الْجِدَارِيَّةُ الْقَدَائِيَّةُ
 arcus pedis longitudinalis TA القَوْسُ الطُّولَانِيَّةُ لِلْقَدَمِ
 arcus pedis transversalis TA القَوْسُ الْمُسْتَعْرِضَةُ لِلْقَدَمِ
 arcus plantaris TA القَوْسُ الْأَخْمَصِيَّةُ
 arcus plantaris profundus TA القَوْسُ الْأَخْمَصِيَّةُ الْعَمِيقَةُ
 arcus posterior atlantis TA القَوْسُ الْخَلْفِيَّةُ لِلْفُفَّةِ
 arcus pubicus TA, arcus pubis TA قَوْسُ الْعَانَةِ
 arcus superciliaris TA قَوْسُ الْحَاجِبِ
 arcus tendineus fasciae pelvis TA قَوْسُ وَتَرِ اللَّفَافَةِ الْحَوْضِيَّةِ
 arcus tendineus musculi levatoris ani TA قَوْسُ وَتَرِ الْعَضَلَةِ الرَّافِعَةِ لِلشَّرْجِ
 arcus tendineus musculi solei TA قَوْسُ وَتَرِ الْعَضَلَةِ النُّعْلِيَّةِ
 arcus tendineus TA قَوْسُ وَتَرِيَّةٍ
 arcus venae azygous TA قَوْسُ الْوَرِيدِ الْفَرْدِ
 arcus venosi digitales القَوْسُ الْوَرِيدِيَّةُ لِلْأَصَابِعِ
 arcus venosus dorsalis pedis TA القَوْسُ الْوَرِيدِيَّةُ لظَهْرِ الْقَدَمِ
 arcus venosus jugularis TA قَوْسُ الْوَرِيدِ الْوِدَاجِيِّ
 arcus venosus palmaris profundus TA القَوْسُ الرَّاحِيَّةُ الْوَرِيدِيَّةُ الْعَمِيقَةُ
 arcus venosus palmaris superficialis TA القَوْسُ الرَّاحِيَّةُ الْوَرِيدِيَّةُ السَّطْحِيَّةُ
 arcus venosus plantaris TA القَوْسُ الْوَرِيدِيَّةُ

الأَخْمَصِيَّةُ
 arcus vertebrae TA القَوْسُ الْفَقْرِيَّةُ
 arcus zygomaticus TA القَوْسُ الْوُجْهِيةُ
 area TA [pl. arae] بَاحَةٌ [ج: باحات]
 acoustic area (area acustica) الْبَاحَةُ السَّمْعِيَّةُ
 alisphenoid area بَاحَةُ جَنَاحِ الْوَتْدِيِّ
 anterior hypothalamic area بَاحَةُ الْوِطَاءِ الْأَمَامِيَّةِ
 aortic area بَاحَةُ أَهْرِيَّةٍ
 apical area بَاحَةُ قِمَمِيَّةٍ [أَسنان]
 area celsi (alopecia areata) بَاحَةُ سَلْرِيَّةٍ (تَعَلُّبَةٌ بَغِيَّةٌ)
 area centralis الْبَاحَةُ الْمَرْكَزِيَّةُ (فِي شَبَكَةِ الْعَيْنِ)
 area choroidea بَاحَةُ مَشِيمَانِيَّةٍ (فِي دِمَاجِ الْبَنِينِ)
 area cochleae TA الْبَاحَةُ الْقَوَقِيعِيَّةُ
 area cribrosa media (area vestibularis inferior) الْبَاحَةُ الْمُصْفَوِيَّةُ الْإِنْسِيَّةُ (الْبَاحَةُ الدَّلْهِيزِيَّةُ السُّفْلِيَّةُ)
 area cribrosa papillae renalis TA الْبَاحَةُ الْبِضْفَوِيَّةُ لِلْحُلَامَاتِ الْكُلُوبِيَّةِ
 area cribrosa superior (area vestibularis superior) الْبَاحَةُ الْمُصْفَوِيَّةُ الْعُلْوِيَّةُ (الْبَاحَةُ الدَّلْهِيزِيَّةُ الْعُلْوِيَّةُ)
 area hypoglossi الْبَاحَةُ تَحْتَ اللِّسَانِ [أَسنان]
 area hypothalamic dorsalis (regio hypothalamica) بَاحَةُ الْوِطَاءِ الظُّهْرَانِيَّةِ (الْمَنْطِقَةُ الظُّهْرَانِيَّةُ) [لِوِطَاءِ]
 area intercondylaris anterior tibiae TA الْبَاحَةُ بَيْنَ لُقَمَتَيِ الظُّنْبُوبِ الْأَمَامِيَّتَيْنِ
 area intercondylaris posterior tibiae TA الْبَاحَةُ بَيْنَ لُقَمَتَيِ الظُّنْبُوبِ الْخَلْفِيَّتَيْنِ
 area martegiani بَاحَةُ مَارْتِجَانِي (فِي شَبَكَةِ الْعَيْنِ)
 area medullovasculosa الْبَاحَةُ النُّخَاعِيَّةُ الْوَعَائِيَّةُ
 area nervi facialis TA بَاحَةُ الْعَصَبِ الْوُجْهِِيِّ
 area nuda hepatis TA الْبَاحَةُ الْعَارِيَّةُ لِلْكَبِدِ
 area of critical definition بَاحَةُ الْوُضُوحِ الْحَدِّيِّ لِلصُّورَةِ
 area of facial nerve (area nervi facialis) بَاحَةُ الْعَصَبِ الْوُجْهِِيِّ
 area opaca الْبَاحَةُ الْمُعْتَمَةِ (فِي جَنْبِ الدُّجَاجِ)

area parolfactoria (Brocae) **بَاخَةُ بَرُوكَا حَوْلَ السَّمِيَّةِ**
 area pellucida **الْبَاخَةُ الصَّافِيَّةُ (عِنْدَ الْجَنِينِ)**
 area perforata **الْبَاخَةُ الْمُثَقَّبَةُ**
 area postrema **الْبَاخَةُ الْمُخَفِّضَةُ**
 area striata (striate cortex) **بَاخَةُ مُحَطَّطِيَّةُ (الْقَشْرَةُ الْمُحَطَّطَةُ)**
 area subcallosa TA (subcallosal area) **الْبَاخَةُ تَحْتَ الثَّلْبِيَّةِ**
 area vasculosa **الْبَاخَةُ الرَّعَائِيَّةُ [جَنِينِ]**
 area vestibularis TA **بَاخَةُ دِهْلِيْزِيَّةُ**
 area vestibularis inferior TA **الْبَاخَةُ الدَّهْلِيْزِيَّةُ السُّفْلِيَّةُ**
 area vestibularis superior TA **الْبَاخَةُ الدَّهْلِيْزِيَّةُ الْعُلْوِيَّةُ**
 area vitellina **بَاخَةُ مُحَيَّةُ [جَنِينِ]**
 areae gastricae **الْبَاخَاتُ الْمَعِدِيَّةُ**
 association areas **بَاخَاتُ تَرَابُطِيَّةُ (فِي قَشْرَةِ الدِّمَاغِ)**
 asthmagenic area **بَاخَةُ مُؤَلِّدَةُ لِلرَّبْوِ**
 auditory area **الْبَاخَةُ السَّمْعِيَّةُ**
 auditory cortical area **الْبَاخَةُ السَّمْعِيَّةُ الْقَشْرِيَّةُ**
 auditory psychic area **الْبَاخَةُ السَّمْعِيَّةُ النَّفْسِيَّةُ**
 axial area **بَاخَةُ مِخْوَرِيَّةُ**
 Bamberger's area **بَاخَةُ بَامْبِرْغَر (أَصْمِيَّةٌ قَلِيَّةٌ فِي الْأُورَابِ الصَّدْرِيَّةِ الْبَشَرِيَّةِ)**
 bare area of liver **الْبَاخَةُ الْعَارِيَّةُ لِلْكَبِدِ**
 basal seat area **بَاخَةُ الْمَقْعَدِ الْأَسَاسِيَّ [أَسْنَانِ]**
 Betz cell area (motor area) **بَاخَةُ خَلَايَا بِيْتَر (بَاخَةُ حَرَكِيَّةُ)**
 Broca's motor speech area **بَاخَةُ بَرُوكَا الْكَلَامِيَّةُ الْحَرَكِيَّةُ**
 Broca's parolfactory area (area subcallosa) **الْبَاخَةُ الْمُجَاوِرَةُ لِلْبَاخَةِ السَّمِيَّةِ بِحَسَبِ بَرُوكَا (الْبَاخَةُ تَحْتَ الثَّلْبِيَّةِ)**
 Brodmann's areas **بَاخَاتُ بَرُودْمَان (فِي قَشْرَةِ الدِّمَاغِ)**
 central speech area **بَاخَةُ الْكَلَامِ الْمَرْكَزِيَّةُ**
 cingulate area **بَاخَةُ التَّلْبِيْنِ الْجَزَائِيَّةِ**
 cochlear area of internal acoustic meatus (area cochleae TA) **الْبَاخَةُ الْقَرْقَرِيَّةُ لِمَصَاغِ السَّمْعِ الْخَائِرِ**

(الْبَاخَةُ الْفَرْقِيَّةُ)
 Cohnheim's areas **بَاخَاتُ كُونِهَايْم (فِي الْأَلْيَابِ الْعَضَلِيَّةِ)**
 contact area **بَاخَةُ التَّمَاسِّ [أَسْنَانِ]**
 cortical area **بَاخَةُ قَشْرِيَّةُ**
 cortical gustatory area **الْبَاخَةُ الْقَشْرِيَّةُ الدَّوْقِيَّةُ**
 cribriform area of renal papilla (area cribrosa papillae renalis TA) **الْبَاخَةُ الْيَمْعَمَغِيَّةُ لِلْحُلِيمَاتِ الْكُلُوبِيَّةِ**
 denture-bearing area **بَاخَةُ حَمْلِ الْبِدْلَةِ السِّنِّيَّةِ [أَسْنَانِ]**
 denture-supporting area **بَاخَةُ سَنْدِ الْبِدْلَةِ السِّنِّيَّةِ [أَسْنَانِ]**
 denture foundation area **بَاخَةُ قَاعِدَةِ الْبِدْلَةِ السِّنِّيَّةِ [أَسْنَانِ]**
 depressor area **بَاخَةُ خَافِضَةُ**
 dermatomic area (dermatome) **بَاخَةُ قَطَاعِ جِلْدِيَّ**
 embryonic area (embryonic disk) **بَاخَةُ مُضْعِيَّةُ (فَرْصُ مُضْغِي)**
 excitable area **بَاخَةُ مُسْتَنَارَةٌ**
 excitomotor area **بَاخَةُ اسْتِنَارَةٌ حَرَكِيَّةُ**
 extrapyramidal motor area **الْبَاخَةُ الْحَرَكِيَّةُ خَارِجَ الْهَرَمِيَّةِ**
 eye area **بَاخَةُ الْعَيْنِ**
 frontal area **الْبَاخَةُ الْجَبْهِيَّةُ**
 fronto-orbital area (prefrontal area) **الْبَاخَةُ الْجَبْهِيَّةُ الْحَاجِجِيَّةُ (الْبَاخَةُ أَمَامَ الْجَبْهِيَّةِ)**
 gastric areas **الْبَاخَاتُ الْمَعِدِيَّةُ**
 genital areas **بَاخَاتُ تَنَاسُلِيَّةُ**
 germinal area **بَاخَةُ إِنْتَانِيَّةُ [جَنِينِ]**
 glove area **بَاخَةُ الْقَفَازِ**
 gustatory area **بَاخَةُ الدَّوْقِ**
 impression area **بَاخَةُ الطَّبَعَةِ السِّنِّيَّةِ [أَسْنَانِ]**
 inferior vestibular area of internal acoustic meatus (area vestibularis inferior TA) **الْبَاخَةُ الدَّهْلِيْزِيَّةُ السُّفْلِيَّةُ لِمَصَاغِ السَّمْعِ الْخَائِرِ (الْبَاخَةُ الدَّهْلِيْزِيَّةُ السُّفْلِيَّةُ)**
 insular area **بَاخَةُ الْجَزِيرَةِ**
 intercondylar areas of tibia **الْبَاخَاتُ بَيْنَ أَقْمَرَتِي**

interglobular areas	الباحات بين الكريات الكليسيّة	pressoreceptive area	بأحة مُستقبَلات الضُّط
	[أسنان]	pressure area	بأحة الانضغاط
intermediate hypothalamic area	بأحة الوطاء الوسطى	prestriate area	البأحة أمام القشرة المُحطّطة
Kiesselbach's area	بأحة كيسلباخ (في حاجز الأنف)	pretectal area	البأحة أمام السَّقْفِيّة
Laimer-Haeckerman area	بأحة ليمر-هيكّرمان (في	primary areas	بأحات أوّلِيّة
	البلعوم السَّقْفِيّ وأعلى المريء)	primary auditory area	البأحة السَّمْعِيّة الأوّلِيّة
language area	بأحة اللّغة	primary receptive area	بأحة استقباليّة أوّلِيّة
macular area	بأحة البُقعة (في شبكِيّة العين)	primary visual area	البأحة البَصَرِيّة الأوّلِيّة
mesobranchial area	البأحة الخَيْسُومِيّة الوسطى	projection areas	بأحات إسقاطيّة
mirror area	بأحة مرآتيّة (في غُدَسَة العين)	psychomotor area	البأحة الحَرَكيّة النَفْسيّة
mitral area	بأحة المِتراليّ	pulmonary area	بأحة رِئويّة
motor area	البأحة الحَرَكيّة	pyramidal area	البأحة الهرميّة
motor speech area	بأحة الكلام الحَرَكيّة	pyriform area (piriform area)	البأحة الكُمُثريّة
olfactory area	البأحة السَّمِيّة	receptive area	بأحة استقباليّة
Panum's areas	بأحات بانوم (في شَبَكِيّة العين)	relief area	بأحة التَّخْرِيج [أسنان]
parapyramidal area	البأحة المُجاوِرَة للمهربيّة	rest area	بأحة الاستِقْرار [أسنان]
parastriate area	البأحة المُجاوِرَة للقشرة المُحطّطة	retromylohyoid area	البأحة خَلْف العَضَلَة الضَّرْسيّة
pear-shaped area	البأحة الكُمُثريّة الشَّكْل		اللاميّة
peristriate area	البأحة حَوْل القشرة المُحطّطة	rolandic area (motor area)	البأحة الرولانديّة (البأحة
peritonsillar area	البأحة حَوْل اللُّوزيّة		التَّحْريكِيّة)
piriform area	البأحة الكُمُثريّة	rugae area	بأحة الغُضُون (في الحَنَك)
post-dam area	بأحة السَّد الخَلْفِيّ	saddle area	البأحة السَّرْجِيّة [أسنان]
postcentral area	البأحة التَّالِيّة لِلتَّلَم المَرْكَزِيّ	secondary auditory area	البأحة السَّمْعِيّة الثَّانَوِيّة
posterior hypothalamic area	البأحة الوِطائِيّة الخَلْفِيّة	secondary visual area	البأحة البَصَرِيّة الثَّانَوِيّة
posterior palatal seal area (post dam area)	بأحة خِتَام الحَنَك (بأحة السَّد الخَلْفِيّ)	sensorimotor area	البأحة الحِسيّة الحَرَكيّة
		sensory area	بأحة حِسيّة
postrolandic area	البأحة خَلْف الرُّولانديّة	septal area	بأحة حاجِزيّة
precentral area	البأحة أمام التَّلَم المَرْكَزِيّ	silent area	بأحة صاويّة
precommissural area	البأحة أمام الصُّوار	smoke controlled area	بأحة مُراقِبَة الدُّخان
prefrontal area	البأحة أمام الفَص الجَبْهيّ	somatic sensory area, somatosensory area,	بأحة الإحْساس بالجَسَد
premotor area	البأحة أمام القشرة الحَرَكيّة	somesthetic area	بأحة إسْفنجيّة
preoptic area	البأحة أمام البَصَرِيّة	sponge area	بأحة مُلاقِبَة لِلإِجْهاد [أسنان]
prepiriform area	البأحة أمام الكُمُثريّة	stress-bearing area	بأحة سائِدة لِلإِجْهاد
pressor area	البأحة الرّافِعة للضُّط	stress-supporting area	بأحة الشَّرِيط
		strip area	
		superior vestibular area of internal acoustic	

meatus (area vestibularis superior TA)	البَاحَةُ
الدَّهْلِيْزِيَّةُ الْعُلْوِيَّةُ لِمَصَاخِ السَّمْعِ الْغَائِرِ (البَاحَةُ الدَّهْلِيْزِيَّةُ الْعُلْوِيَّةُ)	
supplementary areas	بَاحَاتُ تَكْمِيْلِيَّة
supporting area	بَاحَةُ سَائِدَةٍ [أسنان]
suppressor areas	بَاحَاتُ كَابِتَةٍ
temporal area	البَاحَةُ الضَّدِغِيَّة
thymus-dependent areas	بَاحَاتُ مُعْتَمِدَةٍ عَلَى الثُّوْتَةِ
thymus-independent areas	بَاسَاتُ غَيْرُ مُعْتَمِدَةٍ عَلَى الثُّوْتَةِ
tissue-bearing area	بَاحَةُ مُلَاقِيَةِ لِلنَّسْجِ
tricuspid area	بَاحَةُ مُثَلَّثِ الشَّرَفِ
trigger area	بَاحَةُ زِنَادِيَّة
vagus area	بَاحَةُ الْمُبْهَمِ
vestibular area	بَاحَةُ دَهْلِيْزِيَّة
visual area	البَاحَةُ الْإِبْصَارِيَّة
visual projection area	بَاحَةُ الْإِسْقَاطِ الْبَصَرِيِّ
visuopsychic area	البَاحَةُ الْإِبْصَارِيَّةُ النَّفْسِيَّة
visuosensory area	البَاحَةُ الْإِبْصَارِيَّةُ الْحَسِّيَّة
vocal area	بَاحَةُ صَوْتِيَّة
Wernicke's area	بَاحَةُ فِيرْنِيكِه (في فِثْرَةِ الْمَخ)
areae [sing. area]	بَاحَاتُ [ف: بَاحَةٌ]
areata, areatus	بُقْعِيَّةٌ؛ بَاحِيَّةٌ
arenaceous	رَمْلِيَّةٌ
arenoid	شِبْهُ رَمْلِيَّةٍ؛ رَمْلَانِيَّةٌ
areola [pl. areolae]	هَالَةٌ [ج: هَالَات]
areolae [sing. areola]	هَالَات [ف: هَالَةٌ]
areolar	1. هَالِيَّةٌ (مُتَعَلِّقٌ بِالْأَحْيَازِ الدَّقِيقَةِ ضَمْنَ النَّسْجِ) 2. هَالِيَّةٌ
areolar gingiva	اللِّثَةُ الْهَالِيَّةُ
areolar plexus (plexus venosus areolaris)	الضَّفِيرَةُ الْهَالِيَّةُ (الضَّفِيرَةُ الْوَرِيدِيَّةُ الْهَالِيَّةُ)
areolate	ذَوُ هَالَاتٍ؛ هَالَانِيَّةٌ
arm	ذِرَاعٌ
arm circumference	كَثَافَةُ الذِّرَاعِ
armature	حَافِظَةٌ
armpit	الْحُفْرَةُ الْإِبْجَلِيَّةُ

Arnold's canal	نَفَقُ أَرْنُولْد (يَمُرُّ فِيهِ الْعَصَبُ الْمُبْهَمُ)
Arnold's ligament (ligamentum incudis superius)	رِبَاطُ أَرْنُولْد (الرِّبَاطُ السَّنْدَائِيُّ الْعُلْوِيُّ)
Arnold's nerve (ramus auricularis nervi vagi)	عَصَبُ أَرْنُولْد (الْفَرْعُ الْأُذُنِيُّ لِلْعَصَبِ الْمُبْهَمِ)
arrector	مُقَفِّةٌ
arrector muscles of hair	الْعَضَلَاتُ الْمُقَفِّةُ لِلشَّعْرِ
arrector pili	مُقَفِّةُ الشَّعْرَةِ (عَضَلَةٌ)
arrectores pilorum	مُقَفِّاتُ الشَّعْرِ
arrested	مُتَوَقَّفٌ
arteria TA [pl. arteriae]	شُرْيَان [ج: شُرَيَّان]
arteria acetabuli (ramus acetabularis arteriae obturatoriae)	الشُّرْيَانُ الْحَقِيْقِيُّ (الْفَرْعُ الْحَقِيْقِيُّ لِلشُّرْيَانِ السَّنْدَائِيِّ)
arteria alveolaris inferior TA	الشُّرْيَانُ السَّنْجِيّ السُّفْلِيّ
arteria alveolaris superior posterior TA	الشُّرْيَانُ السَّنْجِيّ الْعُلْوِيّ الْخَلْفِيّ
arteria anastomotica	شُرْيَانُ تَفَاعُرِيّ
arteria angularis TA	الشُّرْيَانُ الرَّأْوِيّ
arteria anonyma (truncus brachiocephalicus TA)	الشُّرْيَانُ اللَّامُسَمَّى (الْجَذْعُ الْعَضْدِيّ الرَّأْسِيّ)
arteria appendicularis TA	شُرْيَانُ الرَّأْسِيَّةِ
arteria arcuata pedis TA	الشُّرْيَانُ الْقَوْسِيّ الْقَدَمِيّ
arteria ascendens ileocolica TA	الشُّرْيَانُ الصَّاعِدُ الْلَفَافِيحِيُّ الْقَوْلُونِيّ
arteria auricularis posterior TA	الشُّرْيَانُ الْأُذُنِيّ الْخَلْفِيّ
arteria auricularis profunda TA	الشُّرْيَانُ الْأُذُنِيّ الْعَمِيقُ
arteria axillaris TA	الشُّرْيَانُ الْإِبْطِيّ
arteria basilaris TA	الشُّرْيَانُ الْقَاعِدِيّ
arteria brachialis TA	الشُّرْيَانُ الْعَضْدِيّ
arteria brachialis superficialis TA	الشُّرْيَانُ الْعَضْدِيّ السَّطْحِيّ
arteria buccalis TA	الشُّرْيَانُ الشَّدِيّ

arteria bulbi penis TA شريانُ بَصَلَّةِ القَضْبِ
arteria bulbi vestibuli vaginae TA شريانُ البَصَلَّةِ
الدَّهْلِيزِيَّةِ للمَهْلِ
arteria caecalis anterior TA الشَّريانُ الأَعْوَرِيُّ
الأَمَامِي
arteria caecalis posterior TA الشَّريانُ الأَعْوَرِيُّ
الخَلْفِي
arteria canalis pterygoidei TA شريانُ النَّقِيِّ الجَنَاحِي
arteria carotis communis TA الشَّريانُ السَّبَاطِي
الأَصْلِي
arteria carotis externa TA الشَّريانُ السَّبَاطِي الظَّاهِر
arteria carotis interna TA الشَّريانُ السَّبَاطِي الغَائِر
arteria caudae pancreatis TA شريانُ ذَنَبِ البَنْكَرِيَّاسِ
arteria centralis retinae TA الشَّريانُ المَرْكَزِيُّ
لِلشَّبَكِيَّةِ
arteria cerebelli inferior anterior الشَّريانُ المُخَيخِي
السُّفْلِي الأَمَامِي
arteria cerebelli inferior posterior الشَّريانُ
المُخَيخِي السُّفْلِي الخَلْفِي
arteria cerebelli superior TA الشَّريانُ المُخَيخِي
الْعُلَوِي
arteria cerebri anterior TA الشَّريانُ المُخِّي الأَمَامِي
arteria cerebri media TA الشَّريانُ المُخِّي الأَوْسَطُ
arteria cerebri posterior TA الشَّريانُ المُخِّي الخَلْفِي
arteria cervicalis ascendens TA الشَّريانُ الرَّقَبِيُّ
الصَّاعِدُ
arteria cervicalis profunda TA الشَّريانُ الرَّقَبِيُّ
الْعَمِيقُ
arteria cervicalis superficialis TA الشَّريانُ الرَّقَبِيُّ
السَّطْحِي
arteria choroidea (arteria TA choroidea anterior)
الشَّريانُ المَشِيمَوِي (الشَّريانُ الأَمَامِي لِلْمَشِيمِيَّةِ)
arteria choroidea anterior TA الشَّريانُ المَشِيمَوِي
الأَمَامِي (في الدِّماغِ)
arteria circumflexa femoris lateralis TA الشَّريانُ
المُنْعَطِفُ الفَخْذِيُّ الوَحْشِي

arteria circumflexa femoris medialis TA الشَّريانُ
المُنْعَطِفُ الفَخْذِيُّ الإِنْسِي
arteria circumflexa humeri anterior الشَّريانُ
المُنْعَطِفُ العَضْدِيُّ الأَمَامِي
arteria circumflexa humeri posterior الشَّريانُ
المُنْعَطِفُ العَضْدِيُّ الخَلْفِي
arteria circumflexa ilium profunda TA الشَّريانُ
المُنْعَطِفُ الحَرْقِيَّي العَمِيقِ
arteria circumflexa ilium superficialis TA الشَّريانُ
المُنْعَطِفُ الحَرْقِيَّي السَّطْحِي
arteria circumflexa scapulae TA الشَّريانُ المُنْعَطِفُ
الكَتِفِي
arteria clitoridis الشَّريانُ البَطْرِي
arteria coeliaca (truncus celiacus TA) الشَّريانُ
البَطْنِي (الجَنْعُ البَطْنِي)
arteria colica dextra TA الشَّريانُ القولوني الأَيْمَنُ
arteria colica media TA الشَّريانُ القولوني الأَوْسَطُ
arteria colica sinistra TA الشَّريانُ القولوني الأَيْسَرُ
arteria collateralis media TA الشَّريانُ الجَانِبِي
الأَوْسَطُ
arteria collateralis radialis TA الشَّريانُ الجَانِبِي
الكُعْبَرِي
arteria collateralis ulnaris inferior TA الشَّريانُ
الجَانِبِي الرَّئْدِي السُّفْلِي
arteria collateralis ulnaris superior TA الشَّريانُ
الجَانِبِي الرَّئْدِي العُلَوِي
arteria comitans nervi ischiadici TA الشَّريانُ
المُرافِقُ للعَصَبِ الإسْكِي
arteria communicans anterior cerebri TA الشَّريانُ
المُوصِّلُ الأَمَامِي المُخِّي
arteria communicans posterior cerebri TA الشَّريانُ
المُوصِّلُ الخَلْفِي المُخِّي
arteria coronaria dextra (cordis dextra) الشَّريانُ
التَّاجِي الأَيْمَنُ (القَلْبِي الأَيْمَنُ)
arteria coronaria sinistra (cordis sinistra) الشَّريانُ
التَّاجِي الأَيْسَرُ (القَلْبِي الأَيْسَرُ)

arteria cremasterica TA شريان العَصَلَة المُسَمَّرة
arteria cystica TA الشريان المراري
arteria deferentialis (arteria TA ductus deferentis) الشريان الأسهرى
arteria dorsalis clitoridis TA الشريان البُطْرِيّ الظُّهْرانيّ
arteria dorsalis nasi TA الشريان الظُّهْرانيّ للأنف
arteria dorsalis pedis TA الشريان الظُّهْرانيّ للقدم
arteria dorsalis penis TA الشريان الظُّهْرانيّ للقضيب
arteria epigastrica inferior TA الشريان الشُّرُوفِيّ السفليّ
arteria epigastrica superficialis TA الشريان الشُّرُوفِيّ السطحيّ
arteria epigastrica superior TA الشريان الشُّرُوفِيّ العلويّ
arteria ethmoidalis anterior TA الشريان العُزْباليّ الأماميّ
arteria ethmoidalis posterior TA الشريان العُزْباليّ الخلفيّ
arteria facialis TA الشريان الوجهيّ
arteria femoralis TA الشريان الفخذيّ
arteria fibularis TA الشريان القُطْبُويّ
arteria frontalis (arteria TA supratrochlearis TA) الشريان الجبهيّ (الشريان فوق البكرة)
arteria gastrica dextra TA الشريان المعديّ الأيمن
arteria gastrica sinistra TA الشريان المعديّ الأيسر
arteria gastroduodenalis TA الشريان المعديّ الإثنا عشريّ
arteria gastroepiploica dextra TA الشريان المعديّ الثُربِيّ الأيمن
arteria gastroepiploica sinistra TA الشريان المعديّ الثُربِيّ الأيسر
arteria genu inferior lateralis الشريان الرُكْبِيّ السفليّ الوَحْشِيّ
arteria genu inferior medialis الشريان الرُكْبِيّ السفليّ الإنسيّ

arteria genu media, arteria genus media TA الشريان الرُكْبِيّ الأوسط
arteria genu superior lateralis, arteria genus superior lateralis TA الشريان الرُكْبِيّ العلويّ الوَحْشِيّ
arteria genu superior medialis, الشريان الرُكْبِيّ العلويّ الإنسيّ
arteria genus superior medialis TA الشريان الرُكْبِيّ النَّازِل
arteria genus descendens TA الشريان الرُكْبِيّ السفليّ الوَحْشِيّ
arteria genus inferior lateralis TA الشريان الرُكْبِيّ السفليّ الإنسيّ
arteria genus inferior medialis TA الشريان الأَلَوِيّ السفليّ
arteria glutea inferior الشريان الأَلَوِيّ العلويّ
arteria glutea superior الشريان الكبدِيّ الأَصْلِيّ
arteria hepatica communis TA الشريان الكبدِيّ المَخْصُوص
arteria hyaloidca TA (hyaloid artery) شريان الرُّجَاجِيَّة
arteria ileocolica الشريان اللَّفَافِيّ القَوْلُونِيّ
arteria iliaca communis TA الشريان الحَرْقِيّ الأَصْلِيّ
arteria iliaca externa TA الشريان الحَرْقِيّ الظَّاهِر
arteria iliaca interna TA الشريان الحَرْقِيّ الغائر
arteria iliolumbalis TA الشريان الحَرْقِيّ القُطْبِيّ
arteria infraorbitalis TA الشريان تحت الحجاج
arteria innominata (truncus brachiocephalicus) الشريان اللّامُسمّى (الجذع العَصْديّ الرُّأْسِيّ)
arteria intercostalis suprema TA الشريان الوَرْبِيّ الأعلى
arteria interossea anterior TA الشريان بَيْنَ العِظَامِ الأماميّ
arteria interossea communis TA الشريان بَيْنَ العِظَامِ الأَصْلِيّ

arteria interossea posterior TA الشَّرْيَانُ بَيْنَ الْعَظَامِ الْخَلْفِيَّةِ
arteria interossea recurrens TA الشَّرْيَانُ بَيْنَ الْعَظَامِ الرَّاجِعِ
arteria labialis inferior TA الشَّرْيَانُ الشَّفْوِي السُّفْلِي
arteria labialis superior TA الشَّرْيَانُ الشَّفْوِي الْعُلْوِي
arteria labyrinthi الشَّرْيَانُ التَّيْهِي
arteria lacrimalis TA الشَّرْيَانُ الدَّمْعِي
arteria laryngea inferior TA الشَّرْيَانُ الْحَنَجَرِي السُّفْلِي
arteria laryngea superior TA الشَّرْيَانُ الْحَنَجَرِي الْعُلْوِي
arteria lienalis TA الشَّرْيَانُ الطَّحَالِي
arteria ligamenti teretis uteri TA شَرْيَانُ الرِّبَاطِ الْمُدَوَّرِ لِلرَّجَمِ
arteria lingualis TA الشَّرْيَانُ اللِّسَانِي
arteria lobi caudati TA شَرْيَانُ الْقَصِّ الْمُدَنَّبِ
arteria lumbalis ima TA الشَّرْيَانُ الْقَطْعِي الْأَسْفَلِ
arteria malleolaris anterior lateralis TA الشَّرْيَانُ الْكَعْبِي الْأَمَامِي الْوُخْشِي
arteria malleolaris anterior medialis TA الشَّرْيَانُ الْكَعْبِي الْأَمَامِي الْإِنْسِي
arteria malleolaris posterior lateralis الشَّرْيَانُ الْكَعْبِي الْخَلْفِي الْوُخْشِي
arteria malleolaris posterior medialis الشَّرْيَانُ الْكَعْبِي الْخَلْفِي الْإِنْسِي
arteria masseterica TA الشَّرْيَانُ الْمَاضِغِي
arteria maxillaris TA الشَّرْيَانُ الْفَكِّي الْعُلْوِي
arteria maxima Galeni (aorta TA) الشَّرْيَانُ الْأَعْظَمُ الْجَالِينُوسِي (الْأَبْر)
arteria mediana TA الشَّرْيَانُ النَّاصِفِ
arteria meningea anterior TA الشَّرْيَانُ السَّحَائِي الْأَمَامِي
arteria meningea media الشَّرْيَانُ السَّحَائِي الْأَوْسَطِ
arteria meningea posterior TA الشَّرْيَانُ السَّحَائِي الْخَلْفِي

arteria mentalis TA الشَّرْيَانُ الدَّقْنِي
arteria mesenterica inferior TA الشَّرْيَانُ الْمَسَارِيْقِي السُّفْلِي
arteria mesenterica superior TA الشَّرْيَانُ الْمَسَارِيْقِي الْعُلْوِي
arteria musculophrenica TA الشَّرْيَانُ الْعَضَلِي الْحِجَابِي
arteria obturatoria TA الشَّرْيَانُ السَّادِي
arteria obturatoria accessoria TA الشَّرْيَانُ السَّادِي الْإِصْافِي
arteria occipitalis TA الشَّرْيَانُ الْقَذَالِي
arteria ophthalmica TA الشَّرْيَانُ الْعَيْنِي
arteria ovarica TA الشَّرْيَانُ الْمَبْضِي
arteria palatina ascendens TA الشَّرْيَانُ الْحَنَكِي الصَّاعِدِ
arteria palatina descendens TA الشَّرْيَانُ الْحَنَكِي النَّازِلِ
arteria palatina major TA الشَّرْيَانُ الْحَنَكِي الْكَبِيرِ
arteria pancreatica dorsalis TA الشَّرْيَانُ الْبَنْكَرِياسِي الظُّهْرَانِي
arteria pancreatica inferior TA الشَّرْيَانُ الْبَنْكَرِياسِي السُّفْلِي
arteria pancreatica magna TA الشَّرْيَانُ الْبَنْكَرِياسِي الْكَبِيرِ
arteria pancreaticoduodenalis superior الشَّرْيَانُ الْبَنْكَرِياسِي الْأَنْتَاعَسْرِي الْعُلْوِي
arteria perforans prima femoris الشَّرْيَانُ الثَّاقِبُ الْفَخْذِي الْأَوَّلِ
arteria perforans secunda femoris الشَّرْيَانُ الثَّاقِبُ الْفَخْذِي الثَّانِي
arteria perforans tertia femoris الشَّرْيَانُ الثَّاقِبُ الْفَخْذِي الثَّالِثِ
arteria pericardiacophrenica TA الشَّرْيَانُ التَّامُورِي الْحِجَابِي
arteria perinealis TA الشَّرْيَانُ الْعِجَانِي
arteria peronea TA الشَّرْيَانُ الشَّطْوِي

arteria pharyngea ascendens TA	الشَّرْيَانُ البُلْعُومِيُّ الصَّاعِد	arteria renalis TA	الشَّرْيَانُ الكُلُوبِيُّ
arteria plantaris lateralis TA	الشَّرْيَانُ الأَخْمَصِيُّ الوَحْشِيُّ	arteria sacralis mediana TA	الشَّرْيَانُ العَظْزِيُّ النَّاصِف
arteria plantaris medialis TA	الشَّرْيَانُ الأَخْمَصِيُّ الإنْسِي	arteria scapularis descendens TA	الشَّرْيَانُ الكَتِفِيُّ النَّازِل
arteria poplitea TA	الشَّرْيَانُ المَأْبِضِي	arteria segmenti anterioris inferioris TA	شِرْيَانُ القِطْعَةِ الأَمَامِيَّةِ السُّفْلِيَّةِ (لِلْكَلْبَةِ)
arteria princeps pollicis TA (principle artery of thumb)	الشَّرْيَانُ الرَّئِيسِيُّ لِلإِصْبَام	arteria segmenti anterioris TA	شِرْيَانُ القِطْعَةِ الأَمَامِيَّةِ (لِلْكَلْبِ)
arteria profunda brachii TA	الشَّرْيَانُ العُضْدِيُّ العَمِيقُ	arteria segmenti anterioris superioris TA	شِرْيَانُ القِطْعَةِ الأَمَامِيَّةِ العُلْوِيَّةِ (لِلْكَلْبَةِ)
arteria profunda clitoridis TA	الشَّرْيَانُ البُطْرِيُّ العَمِيقُ	arteria segmenti inferioris TA	شِرْيَانُ القِطْعَةِ السُّفْلِيَّةِ (لِلْكَلْبَةِ)
arteria profunda femoris TA	الشَّرْيَانُ الفَخْذِيُّ العَمِيقُ	arteria segmenti lateralis TA	شِرْيَانُ القِطْعَةِ الوَحْشِيَّةِ (لِلْكَلْبِ)
arteria profunda linguae	الشَّرْيَانُ اللِّسَانِيُّ العَمِيقُ	arteria segmenti medialis TA	شِرْيَانُ القِطْعَةِ الإنْسِيَّةِ (لِلْكَلْبِ)
arteria profunda penis TA	الشَّرْيَانُ القَصْبِيُّ العَمِيقُ	arteria segmenti posterioris TA	شِرْيَانُ القِطْعَةِ الخَلْفِيَّةِ (لِلْكَلْبَةِ)
arteria pudenda interna TA	الشَّرْيَانُ الفَرْجِيُّ الغَائِرُ	arteria segmenti superioris TA	شِرْيَانُ القِطْعَةِ العُلْوِيَّةِ (لِلْكَلْبَةِ)
arteria pulmonalis (truncus pulmonalis TA)	الشَّرْيَانُ الرِّئَوِيُّ (الجَذْعُ الرِّئَوِيُّ)	arteria sphenopalatina TA	الشَّرْيَانُ الوَيْدِيُّ الحَنَكِيُّ
arteria pulmonalis dextra TA	الشَّرْيَانُ الرِّئَوِيُّ الأَيْسَن	arteria spinalis anterior TA	الشَّرْيَانُ النُّخَاعِيُّ الأَمَامِي
arteria pulmonalis sinistra TA	الشَّرْيَانُ الرِّئَوِيُّ الأَيْسَر	arteria spinalis posterior TA	الشَّرْيَانُ النُّخَاعِيُّ الخَلْفِي
arteria radialis indicis TA	الشَّرْيَانُ الكُعْبَرِيُّ السَّبَائِي	arteria sternocleidomastoidea	شِرْيَانُ (العَصَلَةِ) القَصِيَّةِ الرِّقْوِيَّةِ الحُشَائِيَّةِ
arteria radialis TA	الشَّرْيَانُ الكُعْبَرِيُّ	arteria stylomastoidea TA	الشَّرْيَانُ الإِثْرِيُّ الحُشَائِي
arteria rectalis inferior TA	الشَّرْيَانُ المُسْتَقِيمِيُّ السُّفْلِي	arteria subclavia TA	الشَّرْيَانُ تَحْتَ التَّرْقُوةِ
arteria rectalis media TA	الشَّرْيَانُ المُسْتَقِيمِيُّ الأَوْسَطُ	arteria subcostalis TA	الشَّرْيَانُ تَحْتَ الضِّلْعِ
arteria rectalis superior TA	الشَّرْيَانُ المُسْتَقِيمِيُّ العُلْوِي	arteria sublingualis TA	الشَّرْيَانُ تَحْتَ اللِّسَانِ
arteria recurrens radialis TA	الشَّرْيَانُ الرَّاجِعُ الكُعْبَرِيُّ	arteria submental TA	الشَّرْيَانُ تَحْتَ الذَّقْنِ
arteria recurrens tibialis anterior TA	الشَّرْيَانُ الرَّاجِعُ الطَّنْبُوبِيُّ الأَمَامِي	arteria subscapularis TA	الشَّرْيَانُ تَحْتَ الكَتِفِ
arteria recurrens tibialis posterior TA	الشَّرْيَانُ الرَّاجِعُ الطَّنْبُوبِيُّ الخَلْفِي	arteria supraorbitalis TA	الشَّرْيَانُ فَوْقَ الحِجَاجِ
arteria recurrens ulnaris TA	الشَّرْيَانُ الرَّاجِعُ الرُّنْدِي	arteria suprarenalis inferior TA	الشَّرْيَانُ الكُظْرِيُّ

السفلي
 arteria suprarenalis media TA الشريان الكُظري الأوسط
 arteria suprascapularis TA الشريان فوق الكتف
 arteria supratrochlearis TA الشريان فوق البكرة
 arteria tarsea lateralis TA الشريان الكاحلي الوحشي
 arteria temporalis media TA الشريان الصدغي الأوسط
 arteria temporalis profunda anterior الشريان الصدغي العميق الأمامي
 arteria temporalis profunda posterior الشريان الصدغي العميق الخلفي
 arteria temporalis superficialis TA الشريان الصدغي السطحي
 arteria testicularis TA الشريان الخصوي
 arteria thoracica interna TA الشريان الصدري الغائر
 arteria thoracica lateralis TA الشريان الصدري الوحشي
 arteria thoracica suprema TA الشريان الصدري الأعلى
 arteria thoracoacromialis TA الشريان الصدري الآخرى
 arteria thoracodorsalis TA الشريان الصدري الظهراني
 arteria thyreoidea superior الشريان الدرقي العلوي
 arteria thyroidea ima TA الشريان الدرقي الأسفل
 arteria thyroidea inferior TA الشريان الدرقي السفلي
 arteria thyroidea superior TA الشريان الدرقي العلوي
 arteria tibialis anterior TA الشريان الطنبوي الأمامي
 arteria tibialis posterior TA الشريان الطنبوي الخلفي
 arteria transversa colli TA الشريان المستعرض الرقبى
 arteria transversa faciei TA الشريان المستعرض الوجهي
 arteria tympanica anterior TA الشريان الطبلبي

الأمامي
 arteria tympanica inferior TA الشريان الطبلبي السفلي
 arteria tympanica posterior TA الشريان الطبلبي الخلفي
 arteria tympanica superior TA الشريان الطبلبي العلوي
 arteria ulnaris TA الشريان الزندي
 arteria umbilicalis TA الشريان السري
 arteria urethralis TA الشريان الإحليلي
 arteria uterina TA الشريان الرحمي
 arteria vaginalis TA الشريان المهبل
 arteria vertebralis TA الشريان الفقري
 arteria vesicalis inferior TA الشريان المثاني السفلي
 arteria zygomatico-orbitalis TA الشريان الوجني الحجاجي
arteriae [sing. arteria] شرايين [ف: شريان]
 arteriae alveolares superiores anteriores TA الشرايين السنخية العلوية الأمامية
 arteriae arcuatae renis TA الشرايين القوسية الكؤوية
 arteriae auriculares anteriores (rami auriculares anteriores arteriae temporalis superficialis) الشرايين الأذنية الأمامية (الفروع الأذنية الأمامية للشرايين الصدغية السطحية)
 arteriae bronchiales (rami bronchiales aortae thoracicae) الشرايين القصية (الفروع القصية للأبهر الصدري)
 arteriae cerebriales TA الشرايين المخية
 arteriae cervicovaginales الشرايين العنقية المهبلية
 arteriae ciliares anteriores TA الشرايين الهدبية الأمامية
 arteriae ciliares posteriores breves TA الشرايين الهدبية الخلفية القصيرة
 arteriae ciliares posteriores longae TA الشرايين الهدبية الخلفية الطويلة
 arteriae conjunctivales anteriores TA الشرايين

الْأَمَامِيَّةُ لِلْمُلْتَحِمَةِ
arteriae conjunctivales posteriores TA الشَّرَائِينُ
الْحَلْفِيَّةُ لِلْمُلْتَحِمَةِ
arteriae digitales dorsales manus TA الشَّرَائِينُ
الظُّهْرَانِيَّةُ لِأَصَابِعِ الْيَدِ
arteriae digitales dorsales pedis TA الشَّرَائِينُ
الظُّهْرَانِيَّةُ لِأَصَابِعِ الْقَدَمِ
arteriae digitales palmares communes TA
الشَّرَائِينُ الْإِصْبِيَّةُ الرَّاحِيَّةُ الْأَصْلِيَّةُ
arteriae digitales palmares propriae TA الشَّرَائِينُ
الْإِصْبِيَّةُ الرَّاحِيَّةُ الْمَخْصُوصَةُ
arteriae digitales plantares communes TA
الشَّرَائِينُ الْإِصْبِيَّةُ الرَّاحِيَّةُ الْأَصْلِيَّةُ
arteriae digitales plantares propriae TA الشَّرَائِينُ
الْإِصْبِيَّةُ الرَّاحِيَّةُ الْمَخْصُوصَةُ
arteriae episclerales TA الشَّرَائِينُ فَوْقَ الصُّلْبَةِ
arteriae gastricae breves TA الشَّرَائِينُ الْمَعْدِيَّةُ
الْقَصِيرَةُ
arteriae helicinae penis TA الشَّرَائِينُ الْحَلَوْنِيَّةُ
الْقَضِيَّةُ
arteriae ileae الشَّرَائِينُ اللَّفَافِيَّةُ
arteriae ilei TA الشَّرَائِينُ اللَّفَافِيَّةُ
arteriae intercostales الشَّرَائِينُ الْوَرِيَّةُ
arteriae intercostales posteriores I et II TA
الشَّرَائِينُ الْوَرِيَّةُ الْخَلْفِيَّانِ الْأَوَّلُ وَالثَّانِي
arteriae intercostales posteriores III-XI TA
الشَّرَائِينُ الْوَرِيَّةُ الْخَلْفِيَّةُ الثَّلَاثُ إِلَى الْحَادِي عَشَرَ
arteriae interlobulares hepatis TA الشَّرَائِينُ بَيْنَ
فُصُوصِ الْكَبِدِ
arteriae interlobulares renis TA الشَّرَائِينُ بَيْنَ
فُصُوصِ الْكُلْبَةِ
arteriae intestinales الشَّرَائِينُ الْمَعْوِيَّةُ
arteriae jejunaes TA الشَّرَائِينُ الصَّائِيَّةُ
arteriae lumbales TA الشَّرَائِينُ الْفَعْلِيَّةُ
arteriae mediastinales anteriores (rami
mediastinales arteriae thoracicae internae) الشَّرَائِينُ

الْمَنْصِفِيَّةُ الْأَمَامِيَّةُ (الْفُرُوعُ الْمَنْصِفِيَّةُ لِلشَّرَيَانِ الصَّدْرِيِّ الْغَائِرِ)
arteriae metacarpales dorsales TA الشَّرَائِينُ السَّنِيَّةُ
الظُّهْرَانِيَّةُ
arteriae metacarpales palmares TA الشَّرَائِينُ
السَّنِيَّةُ الرَّاحِيَّةُ
arteriae metacarpales volares TA (arteriae
metacarpales palmares TA) الشَّرَائِينُ السَّنِيَّةُ الرَّاحِيَّةُ
arteriae metatarsales dorsales TA الشَّرَائِينُ الْمُشْطِيَّةُ
الظُّهْرَانِيَّةُ
arteriae metatarsales plantares TA الشَّرَائِينُ
الْمُشْطِيَّةُ الْأَخْمَصِيَّةُ
arteriae nutriciae humeri TA الشَّرَائِينُ الْمُعْدِيَّةُ
لِلْعُضْدِ
arteriae oesophagea (rami oesophagei aortae
thoracicae) الشَّرَائِينُ الْمَرِيَّةُ (الْفُرُوعُ الْمَرِيَّةُ لِلْأَنْهَرِ
الصَّدْرِيِّ)
arteriae palatinae minores TA الشَّرَائِينُ الْحَنَكِيَّةُ
الصَّغِيرَةُ
arteriae palpebrales laterales TA الشَّرَائِينُ الْجَفْنِيَّةُ
الْوَحْشِيَّةُ
arteriae palpebrales mediales TA الشَّرَائِينُ الْجَفْنِيَّةُ
الْإِنْسِيَّةُ
arteriae pancreaticoduodenales inferiores TA
الشَّرَائِينُ الْبَنَكْرِيَّاسِيَّةُ الْإِثْنَاعَشْرِيَّةُ السُّفْلِيَّةُ
arteriae perforantes TA الشَّرَائِينُ الثَّاقِبَةُ
arteriae phrenicae inferiores TA الشَّرَائِينُ الْحِجَابِيَّةُ
السُّفْلِيَّةُ
arteriae phrenicae superiores TA الشَّرَائِينُ الْحِجَابِيَّةُ
الْعُلْوِيَّةُ
arteriae pudendae externae TA الشَّرَائِينُ الْفَرْجِيَّةُ
الظَّاهِرَةُ
arteriae renales TA شَرَائِينُ الْكُلْبَةِ
arteriae retroduodenales TA الشَّرَائِينُ خَلْفَ
الْإِثْنَاعَشْرِيَّةِ
arteriae sacrales laterales TA الشَّرَائِينُ الْعَجْزِيَّةُ
الْوَحْشِيَّةُ

arteriae scrotales anteriores (rami scrotales anteriores arteriae femoralis)	الشَّرَائِينُ الصَّفِيَّةُ
	الْأَمَامِيَّةُ (الرُّوْعُ الصَّفِيَّةُ الْأَمَامِيَّةُ لِلشَّرِيَانِ الْفَخْذِيِّ)
arteriae scrotales posteriores (rami scrotales posteriores arteriae femoralis)	الشَّرَائِينُ الصَّفِيَّةُ
	الْخَلْفِيَّةُ (الرُّوْعُ الصَّفِيَّةُ الْخَلْفِيَّةُ لِلشَّرِيَانِ الْفَخْذِيِّ)
arteriae sigmoideae TA	الشَّرَائِينُ السِّيَمِيَّةُ
arteriae suprarenales superiores TA	الشَّرَائِينُ
	الْكُظْرِيَّةُ الْعُلْوِيَّةُ
arteriae surales TA	الشَّرَائِينُ الرَّيْلِيَّةُ
arteriae tarseae mediales TA	الشَّرَائِينُ الْكَاحِلِيَّةُ
	الْإِنْسِيَّةُ
arteriae temporales profundae TA	الشَّرَائِينُ
	الصُّدْعِيَّةُ الْعَمِيقَةُ
arteriae thymicae (rami thymici arteriae thoracicae internae)	الشَّرَائِينُ الثُّيَمِيَّةُ (الرُّوْعُ الثُّيَمِيَّةُ لِلشَّرِيَانِ الصَّدْرِيِّ)
	الْغَائِرِ
arteriae vesicales superiores TA	الشَّرَائِينُ الْمَصَائِيَّةُ
	الْعُلْوِيَّةُ

arterial	شَرِيَانِيَّ
arterial arcade	قَوْسَاءُ شَرِيَانِيَّةٍ
arterial archs of kidney	الْأَقْوَاسُ الشَّرِيَانِيَّةُ لِلْكُلَيْتَةِ
arterial bulb	بَصَلَّةُ شَرِيَانِيَّةٍ
arterial canal	الْقَنَاءُ الشَّرِيَانِيَّةُ
arterial capillaries	شُعَيْرَاتُ شَرِيَانِيَّةٍ
arterial circle of Willis (circulus arteriosus cerebri)	الدَّائِرَةُ الشَّرِيَانِيَّةُ الدِّمَاغِيَّةُ لَوِيلْس
arterial cone (conus arteriosus)	الْمَحْرُوطُ الشَّرِيَانِيَّ
arterial duct	الْقَنَاءُ الشَّرِيَانِيَّةُ
arterial grooves	الْأَتْلَامُ الشَّرِيَانِيَّةُ
arterial network (rete arteriosum)	الشَّبَكَةُ الشَّرِيَانِيَّةُ
arterial sulci	الْأَتْلَامُ الشَّرِيَانِيَّةُ
arterial tree	الشَّجَرَةُ الشَّرِيَانِيَّةُ
arterial vein (truncus pulmonalis)	الْوَرِيدُ الشَّرِيَانِيَّ
	(الْجِدْعُ الرَّئَوِيَّ)
arterial vein of Soemmering (vena portae	

hepatis)	الْوَرِيدُ الشَّرِيَانِيَّ الْمَشْهُوبُ لِسُومَرْنِغ (وَرِيدُ الْبَابِ)
arteries [sing. artery]	شَرَائِين [ف: شَرِيَان]
arteries of cerebrum	شَرَائِينُ الْمُحِّ
arteries of hybrid type	شَرَائِينُ هَجِيئَةِ النَّمَطِ
arteries of mixed type	الشَّرَائِينُ الْمُخْتَلِطَةُ النَّمَطِ
arteriola TA	الشَّرِين
arteriola glomerularis afferens TA	الشَّرِينُ الْكُبْرِيُّ
	الْوَارِدُ (فِي الْكُلْوَةِ)
arteriola glomerularis efferens TA	الشَّرِينُ الْكُبْرِيُّ
	الصَّادِرُ (فِي الْكُلْوَةِ)
arteriola macularis inferior TA	شُرِينُ الْبَقْعَةِ السُّفْلِيَّ
	(فِي الشَّبَكِيَّةِ)
arteriola macularis superior TA	شُرِينُ الْبَقْعَةِ الْعُلْوِيَّ
	(فِي الشَّبَكِيَّةِ)
arteriola medialis retinae TA	شُرِينُ الشَّبَكِيَّةِ الْإِنْسِيَّ
arteriola nasalis retinae inferior TA	شُرِينُ الشَّبَكِيَّةِ
	الْأَنْفِيِّ السُّفْلِيِّ
arteriola nasalis retinae superior TA	شُرِينُ الشَّبَكِيَّةِ
	الْأَنْفِيِّ الْعُلْوِيِّ
arteriola temporalis retinae inferior TA	شُرِينُ
	الشَّبَكِيَّةِ الصُّدْعِيِّ السُّفْلِيِّ
arteriola temporalis retinae superior TA	شُرِينُ
	الشَّبَكِيَّةِ الصُّدْعِيِّ الْعُلْوِيِّ
arteriolae [sing. arteriola]	شُرِينَات [ف: شُرِين]
arteriolae ellipsoidae TA	الشَّرِينَاتُ الْإِهْلِيلِيَّةُ
arteriolae rectae renis TA	الشَّرِينَاتُ الْمُسْتَقِيمَةُ
	الْكُلْوِيَّةُ
arteriolae rectae spuriae	الشَّرِينَاتُ الْمُسْتَقِيمَةُ الْكَاذِبَةُ
	(فِي الْكُلْوَةِ)
arteriolae rectae verae	الشَّرِينَاتُ الْمُسْتَقِيمَةُ الْحَقِيقِيَّةُ
	(فِي الْكُلْوَةِ)
arteriolar	شُرِينِيَّ
arteriolo venous	شُرِينِيَّ وَرِيدِيَّ
arteriolo venular bridge	جَسْرُ شُرِينِيَّ وَرِيدِيَّ
arteriololuminal vessels	أَوْعِيَّةُ شَرِيَانِيَّةٍ لُمَعِيَّةُ
arteriorenal	مَتَعَلِقُ بِشَرَائِينِ الْكُلْوَةِ

arteriosinusoidal vessels أوعية شريانية جيبانية
arterious, arterial شرياني
arteriovenous شرياني وريدي
 arteriovenous communication الاتصال الشرياني الوريدي
artery [pl. arteries] شريان [ج: شرايين]
 accessory meningeal artery (ramus meningeus
 accessorius arteriae meningeae mediae TA)
 الشريان السحائي الإضافي (الفرع السحائي الأوسط)
 accessory obturator artery الشريان السدادي الإضافي
 accessory phrenic artery الشريان الحجابي الإضافي
 accompanying artery of ischiadic nerve (arteria
 comitans nervi ischiadici TA) الشريان المرافق
 للعصب الإسكي
 acetabular artery الشريان الحقي
 acromial artery الشريان الأخرمي
 adipose arteries of kidney شرايين المحفظة الشحمية
 للكلى
 afferent artery شريان وارد
 afferent artery of glomerulus شريان الكبيبة الوارد
 allantoic artery الشريان السقائي
 alveolar artery الشريان السنخي
 anastomotic magna artery الشريان التماغي الكبير
 angular artery الشريان الزاوي (في الوجه)
 anterior auricular arteries الشرايين الأذنية الأمامية
 anterior bronchial arteries شرايين القصبات الأمامية
 anterior cecal artery الشريان الأعوري الأمامي
 anterior cerebellar artery الشريان المخيخي الأمامي
 anterior cerebral artery الشريان المخي الأمامي
 anterior choroidal artery شريان المشيمية الأمامية
 anterior ciliary arteries الشرايين الهدبية الأمامية
 anterior communicating artery of cerebrum
 الشريان المخي الموصل الأمامي
 anterior conjunctival arteries الشرايين الأمامية
 للملتحمة

anterior dental arteries الشرايين السنية الأمامية
 anterior ethmoidal artery الشريان العرثالي الأمامي
 anterior iliac artery الشريان الحرقفي الأمامي
 anterior inferior segmental artery شريان القطعة
 الأمامية السفلية (في الكتلة)
 anterior interosseous artery الشريان الأمامي بين
 العظام
 anterior interventricular artery (ramus
 interventricularis anterior TA) الشريان الأمامي بين
 البطينين (الفرع الأمامي بين البطينين)
 anterior labial arteries of vulva (rami labiales
 anteriores arteriae femoralis TA) الشرايين الشفوية
 الأمامية للفرج (الفروع الشفوية الأمامية للشريان الفخذي)
 anterior lateral malleolar artery الشريان الكعبي
 الأمامي الوحشي
 anterior mediastinal arteries (rami mediastinales
 arteriae thoracicae internae TA) الشرايين المنصفية
 الأمامية (الفروع المنصفية للشريان الصدري الغائر)
 anterior meningeal artery الشريان السحائي الأمامي
 anterior scrotal arteries (rami scrotales anteriores
 arteriae femoralis) الشرايين الصفية الأمامية (الفروع
 الصفية الأمامية للشريان الفخذي)
 anterior segmental artery شريان القطعة الأمامية (في
 الكتلة)
 anterior spinal artery الشريان النخاعي الأمامي
 anterior superior alveolar arteries الشرايين السنخية
 العلوية الأمامية
 anterior superior segmental artery شريان القطعة
 الأمامية العلوية (في الكتلة)
 anterior tibial artery الشريان الطنبوي الأمامي
 anterior tympanic artery الشريان الطنبلي الأمامي
 aortic suprarenal artery (arteria suprarenalis media
 TA) الشريان الأبهر الكظري (الشريان الكظري الأوسط)
 aortic uterine artery (arteria ovarica) الشريان
 الأبهر الرحمي (الشريان المبيضي)
 appendicular artery الشريان الزائدي

arcuate arteries of kidney الشَّرَائِينُ الْقَوَسِيَّةُ الْكُلَوِيَّةُ
 arcuate artery شِرْيَانٌ قَوَسِيٌّ (في الكلية)
 arcuate artery of foot الشَّرْيَانُ الْقَوَسِيُّ الْقَدَمِيِّ
 artery of bulb of penis شِرْيَانٌ بَصَلَةُ الْقَضِيبِ
 artery of bulb of vestibule of vagina شِرْيَانٌ بَصَلَةُ
 الذَّهْلِيزِ الْمَهْبِلِيِّ
 artery of cerebral hemorrhage (lenticulostriate
 artery) شِرْيَانُ النَّزْفِ الْمُخَيِّ (الشَّرْيَانُ الْعَدَسِيُّ الْمُخَطَّطِي)
 artery of clitoris الشَّرْيَانُ الْبَطْرِيُّ
 artery of ductus deferens الشَّرْيَانُ الْأَسْهَرِيُّ
 artery of frenulum linguae شِرْيَانٌ لَحِيمِ اللِّسَانِ
 artery of glomerulus شِرْيَانُ الْكُيْبِيَّةِ
 artery of labyrinth الشَّرْيَانُ الْتِيهِي
 artery of pterygoid canal شِرْيَانُ النَّقْرِ الْجَنَاحِيِّ
 artery of round ligament of uterus شِرْيَانُ الرُّبَاطِ
 الْمُدَوَّرِ لِلرَّحِمِ
 artery of the pulp شِرْيَانُ اللَّبِّ
 artery of Zinn (arteria centralis retinae TA) شِرْيَانُ
 زَيْنٍ (الشَّرْيَانُ الْمَرْكَزِيُّ لِلشَّبَكِيَّةِ)
 articular artery شِرْيَانٌ مَفَصَلِيٌّ
 ascending cervical artery الشَّرْيَانُ الرَّقَبِيُّ الصَّاعِدُ
 ascending palatine artery الشَّرْيَانُ الْحَنَكِيُّ الصَّاعِدُ
 ascending pharyngeal artery الشَّرْيَانُ الْبُلْعُومِيُّ
 الصَّاعِدُ
 axillary artery الشَّرْيَانُ الْإِطْبِي
 basilar artery الشَّرْيَانُ الْقَاعِدِيُّ
 brachial artery الشَّرْيَانُ الْعَضْدِيُّ
 brachiocephalic artery الشَّرْيَانُ الْعَضْدِيُّ الرَّأْسِيِّ
 bronchial arteries شَرَائِينُ الْقَصَبَاتِ
 buccal artery الشَّرْيَانُ الشَّدَقِيُّ
 buccinator artery (arteria buccalis TA) شِرْيَانُ
 الْمُبَوَّقَةِ (الشَّرْيَانُ الشَّدَقِيُّ)
 bulbourethral artery (arteria bulbi penis TA) شِرْيَانُ
 الْبَصَلَةِ الْإِخْلِيلِيَّةِ (شِرْيَانُ بَصَلَةِ الْقَضِيبِ)
 calcarene artery الشَّرْيَانُ الْمَهْمَازِيُّ (في الدماغ)
 callosomarginal artery الشَّرْيَانُ النَّقْنِيُّ الْهَامِشِيُّ

caroticotympanic artery الشَّرْيَانُ السَّبَاتِيُّ الطَّبْلِيُّ
 caudal artery (arteria sacralis mediana) الشَّرْيَانُ
 الذَّنْبِيُّ (الشَّرْيَانُ الْعَمُوزِيُّ النَّاصِفِ)
 cecoappendicular artery الشَّرْيَانُ الْأَعُورِيُّ الرَّائِدِيُّ
 celiac artery (truncus celiacus) الشَّرْيَانُ الْبَطْنِيُّ
 الْجَذَعُ (البَطْنِيُّ)
 central arteries of spleen شَرَائِينُ الطَّلْحَالِ الْمَرْكَزِيَّةِ
 central artery of retina شِرْيَانُ الشَّبَكِيَّةِ الْمَرْكَزِيِّ
 cephalic artery (arteria carotis communis) الشَّرْيَانُ
 الرَّأْسِيِّ (الشَّرْيَانُ السَّبَاتِيُّ الْأَصْلِيُّ)
 cerebellar artery الشَّرْيَانُ الْمُخَيِّ
 cerebral artery الشَّرْيَانُ الْمُخَيِّ
 cervic uteri artery شِرْيَانُ عُنُقِ الرَّحِمِ
 cervicovaginal arteries الشَّرَائِينُ الْعُنُقِيَّةُ الْمَهْبِلِيَّةُ
 circumflex artery of scapula الشَّرْيَانُ الْمُتَعَطِّفُ
 الْكَتِفِيِّ
 coccygeal artery الشَّرْيَانُ الْعُصْعُصِيُّ
 cochlear artery الشَّرْيَانُ الْوَقَعِيُّ
 Cohnheim's artery (terminal artery) شِرْيَانُ كُونَهَايمِ
 (شِرْيَانُ انْتِهَائِيٍّ)
 colic artery الشَّرْيَانُ الْقَوْلُونِيُّ
 collateral digital arteries الشَّرَائِينُ الْإِضْبَعِيَّةُ الْجَانِبِيَّةُ
 collateral radial artery (arteria collateralis
 radialis) الشَّرْيَانُ الْكُفْرِيُّ الْجَانِبِيُّ
 common carotid artery الشَّرْيَانُ السَّبَاتِيُّ الْأَصْلِيُّ
 common digital arteries of foot الشَّرَائِينُ الْأَصْلِيَّةُ
 لِأَصَابِعِ الْقَدَمِ
 common femoral artery الشَّرْيَانُ الْفَخْذِيُّ الْأَصْلِيُّ
 common hepatic artery الشَّرْيَانُ الْكَبِدِيُّ الْأَصْلِيُّ
 common iliac artery الشَّرْيَانُ الْحَرْقَفِيُّ الْأَصْلِيُّ
 common interosseous artery الشَّرْيَانُ بَيْنَ الْعِظَامِ
 الْأَصْلِيُّ
 common palmar digital arteries الشَّرَائِينُ الْإِضْبَعِيَّةُ
 الرَّاحِيَّةُ الْأَصْلِيَّةُ
 common plantar digital arteries الشَّرَائِينُ الْأَخْمَصِيَّةُ
 الْأَصْلِيَّةُ لِأَصَابِعِ الْقَدَمِ

common volar digital arteries (arteriae digitales)	شرايين مُوزَّعة	distributing arteries
الشَّرايِينُ الإِصْبَعِيَّةُ الرَّاحِيَّةُ الْأَصْلِيَّةُ		dorsal arteries of tongue (rami dorsales linguae)
communicating artery	شريانٌ مُوصِّلٌ	الشَّرايِينُ الظَّهْرَانِيَّةُ لِلسَّانِ (الفُرُوعُ) arteriae lingualis TA
conducting arteries	شرايينٌ مُوصِّلةٌ	اللِّسَانِيَّةُ الظَّهْرَانِيَّةُ لِلشَّرْبَانِ اللَّسَانِيَّ
copper-wire arteries	شرايينٌ كَأَسلاكِ النُّحاسِ	dorsal artery of clitoris
corkscrew arteries	شرايينٌ لَوَلْبِيَّةٌ	الشَّريانُ الظَّهْرَانِيُّ لِلظُّر
coronary artery	1. الشَّريانُ التَّاجِيَّ (في القلب) 2. الشَّريانُ الإِكِلِيَّي (في المعدة)	dorsal artery of foot
cremasteric artery	شريانُ العَصَلَةِ المُسَمَّرَةِ	الشَّريانُ الظَّهْرَانِيُّ لِلْقَدَمِ
cricothyroid artery	الشَّريانُ الحِلْقِيَّ الدَّرْقِيَّ	dorsal artery of nose
crural artery (arteria femoralis)	الشَّريانُ الفَخِذِيَّ	الشَّريانُ الظَّهْرَانِيُّ لِلْأَنْفِ
cystic artery (arteria cystica TA)	الشَّريانُ المَرَارِيَّ	dorsal artery of penis
deep anterior temporal artery	الشَّريانُ الصُّدْغِيَّ	الشَّريانُ الظَّهْرَانِيُّ لِلقَضِيبِ
	الأَمْيِيَّ العَمِيقِ	dorsal digital arteries of foot
deep artery of clitoris	الشَّريانُ البَطْرِيَّ العَمِيقِ	الشَّرايِينُ الظَّهْرَانِيَّةُ
deep artery of penis	الشَّريانُ القَضِيبِيَّ العَمِيقِ	لأَصَابِعِ الْقَدَمِ
deep auricular artery	الشَّريانُ الأذْنِيَّ العَمِيقِ	dorsal digital arteries of hand
deep brachial artery	الشَّريانُ العَضْدِيَّ العَمِيقِ	الشَّرايِينُ الظَّهْرَانِيَّةُ
deep cervical artery	الشَّريانُ الرِّقْبِيَّ العَمِيقِ	لأَصَابِعِ الْبَدَنِ
deep descending cervical artery	الشَّريانُ الرِّقْبِيَّ العَمِيقِ	الشَّريانُ يَبِينُ (of forearm)
	النَّازِلُ العَمِيقِ	العِظَامِ الظَّهْرَانِيَّ (في السَّاعِدِ)
deep facial artery	الشَّريانُ الوَجْهِيَّ العَمِيقِ	dorsal metacarpal arteries
deep femoral artery	الشَّريانُ الفَخِذِيَّ العَمِيقِ	الشَّرايِينُ السَّنْعِيَّةُ الظَّهْرَانِيَّةُ
deep internal circumflex artery	الشَّريانُ المُعْطَفُ العَمِيقِ (في الفخذ)	dorsal metatarsal arteries
		الشَّرايِينُ المِسْطَاطِيَّةُ الظَّهْرَانِيَّةُ
deep lingual artery	الشَّريانُ اللِّسَانِيَّ العَمِيقِ	dorsal pancreatic artery
deep posterior temporal artery	الشَّريانُ الصُّدْغِيَّ العَمِيقِ	الشَّريانُ البَنَكْرِيَّاسِيَّ الظَّهْرَانِيَّ
	الحَلْفِيَّ العَمِيقِ	dorsal scapular artery (ramus profundus arteriae
deep temporal arteries	الشَّرايِينُ الصُّدْغِيَّةُ العَمِيقَةُ	transversae colli TA)
deferential artery	الشَّريانُ الأَسْهَرِيَّ	الشَّريانُ الكَتِفِيَّ الظَّهْرَانِيَّ (الفُرْعُ) TA
deltoid artery	شريانُ العَصَلَةِ الدَّالِيَّةِ	النَّسِيَّ لِلشَّرْبَانِ المُسْتَمَرِّسِ الرِّقْبِيَّ
descending genicular artery	الشَّريانُ الرُّكْبِيَّ النَّازِلُ	dorsalis pedis artery
descending palatine artery	الشَّريانُ الحَنَكِيَّ النَّازِلُ	الشَّريانُ الظَّهْرَانِيُّ لِلْقَدَمِ
descending posterior coronary artery	الشَّريانُ النَّاجِيَّ النَّازِلُ الحَلْفِيَّ	dorsomedian artery of spinal cord
diaphragmatic arteries	الشَّرايِينُ الحِجَاسِيَّةُ	النَّاصِيفُ لِلنَّخَاعِ
		الشَّرايِينُ الاثْناعَشْرِيَّةُ
		شريانٌ صَادِرٌ
		شريانُ الكَبِيَّةِ الصَّادِرُ
		شرايينٌ مَرْنَةٌ
		الشَّريانُ المُصْرَفُ (arteria renalis)
		(شريانُ الكُلْبَةِ)
		شريانٌ انْتِهَائِيَّ
		الشَّريانُ الشُّرْصُوفِيَّ
		الشَّرايِينُ فَوْقَ الصُّلْبَةِ
		الشَّرايِينُ المَرِيئِيَّةُ
		الشَّريانُ الغَرْبَالِيَّ
		الشَّريانُ السَّيَّاتِيَّ الظَّاهِرُ
		الشَّريانُ الشُّرْصُوفِيَّ الظَّاهِرُ
		external epigastric artery

external iliac artery الشريانُ الحرقفيُّ الظاهر
 external mammary artery (arteria thoracica lateralis) الشريانُ الثدييُّ الظاهر (الشريانُ الصدريُّ الوحشيُّ) TA
 external maxillary artery (arteria facialis TA) شريانُ الفكِّ العلويُّ الظاهر (الشريانُ الوجهيُّ)
 external planter artery (arteria plantaris lateralis) الشريانُ الأخمصيُّ الظاهر (الشريانُ الأخمصيُّ الوحشيُّ)
 external pudendal arteries الشرايينُ الفرجيّةُ الظاهرة
 external spermatic artery (artery cremasterica) الشريانُ المنويُّ الظاهر (شريانُ العضلةِ المُسمّرةِ) TA
 facial artery الشريانُ الوجهيُّ
 fallopian artery (arteria uterina) شريانُ فالوب (الشريانُ الرّجميُّ)
 femoral artery الشريانُ الفخذيُّ
 femoral lateral circumflex artery الشريانُ المُنعطفُ الفخذيُّ الوحشيُّ
 femoral medial circumflex artery الشريانُ المُنعطفُ الفخذيُّ الإنسيُّ
 fibular artery الشريانُ الشظويُّ
 fifth lumbar artery الشريانُ القطنيُّ الخامس
 frontal artery الشريانُ الجبهيُّ
 funicular artery الشريانُ الحبليُّ (في الخصّة)
 gastric artery الشريانُ المعديُّ
 gastroduodenal artery الشريانُ المعديُّ الاثنا عشريّ
 gastroepiploic artery الشريانُ المعديُّ التريبيُّ
 gastroesophageal artery الشريانُ المعديُّ المريئيُّ
 gluteal artery الشريانُ الألويُّ
 great pancreatic artery الشريانُ البنكرياسيُّ الكبير
 great phrenic arteries (arteria phrenicae inferiores) الشرايينُ الحجابيّةُ الكبيرة (الشرايينُ الحجابيّةُ السُّفليّةُ) TA
 greater palatine artery الشريانُ الحنكيُّ الكبير
 hardening of arteries (arteriosclerosis) تصلُّبُ الشرايين
 helicine arteries الشرايينُ الحلزونيّةُ
 helicine arteries of penis الشرايينُ الحلزونيّةُ القضبيّةُ
 hemorrhoidal artery (arteria rectalis) الشريانُ

الباسوري (الشريانُ المُستقيميُّ)
 hepatic artery الشريانُ الكبديُّ
 highest intercostal artery الشريانُ الوربيُّ الأعلى
 highest thoracic artery الشريانُ الصدريُّ الأعلى
 humeral anterior circumflex artery الشريانُ المُنعطفُ العضديُّ الأماميُّ
 humeral artery الشريانُ العضديُّ
 humeral posterior circumflex artery الشريانُ المُنعطفُ العضديُّ الخلفيُّ
 hyaloid artery شريانُ الرّجاجةِ
 hyoid artery (ramus suprahyoideus arteria lingualis) الشريانُ اللاميُّ (الفرعُ فوق اللاميُّ للشريانِ اللسانيِّ) TA
 hypogastric artery (arteria iliaca interna) الشريانُ الحِكليُّ (الشريانُ الحرقفيُّ الغائر)
 hypophyseal artery الشريانُ النخاميُّ
 ileal arteries الشرايينُ اللفائفيّةُ
 ileocolonic artery الشريانُ الحرقفيُّ القولونيُّ
 iliac deep circumflex artery الشريانُ المُنعطفُ الحرقفيُّ العميق
 iliac superficial circumflex artery الشريانُ المُنعطفُ الحرقفيُّ السطحيُّ
 iliolumbar artery الشريانُ الحرقفيُّ القطنيُّ
 inferior alveolar artery الشريانُ السنخيُّ السُّفليُّ
 inferior capsular artery (arteria suprarenalis inferior) الشريانُ المُحفَظيُّ السُّفليُّ (الشريانُ الكظريُّ السُّفليُّ) TA
 inferior cerebellar artery الشريانُ المخيخيُّ السُّفليُّ
 inferior dental artery الشريانُ السنيُّ السُّفليُّ
 inferior epigastric artery الشريانُ الشرسوفيُّ السُّفليُّ
 inferior esophageal arteriess الشرايينُ المريئيّةُ السُّفليّةُ
 inferior gluteal artery الشريانُ الألويُّ السُّفليُّ
 inferior hemorrhoidal artery (arteria rectalis inferior) الشريانُ الباسوريُّ السُّفليُّ (الشريانُ المُستقيميُّ السُّفليُّ)
 inferior laryngeal artery الشريانُ الحنجريُّ السُّفليُّ
 inferior lateral genicular artery الشريانُ الرُّمحيُّ

السُّفْلِي الْوَحْشِي	internal spermatic artery (arteria testicularis TA)
الشَّرْيَانُ الْمَسَارِيْقِي السُّفْلِي	الشَّرْيَانُ الْمَتَوِي الْغَائِر (الشَّرْيَانُ الْخُضَوِي)
inferior pancreatic artery	الشَّرْيَانُ الصَّدْرِي الْغَائِر
inferior pancreaticoduodenal arteries	الشَّرَايِنُ بَيْنَ الْقَطْع (في الجَنِين)
البَنْكِرْيَايِيَّةُ الْإِثْنَا عَشْرِيَّةُ السُّفْلِيَّة	الشَّرَايِنُ الْمِعْرِيَّة
inferior rectal artery	الشَّرَايِنُ الصَّائِمِيَّة
inferior segmental artery	labial artery inferior (arteria labialis inferior)
inferior suprarenal artery	الشَّرْيَانُ السُّفْوِي السُّفْلِي
inferior thyroid artery	الشَّرْيَانُ التَّيْبِي
inferior tympanic artery	الشَّرْيَانُ الدَّمْعِي
inferior ulnar collateral artery (arteria collateralis ulnaris inferior)	الشَّرْيَانُ الْحَنْجَرِي
inferior vesical artery	الشَّرَايِنُ
infracostal artery (ramus costalis lateralis arteriae thoracicae internae TA)	الْأَقْنِيَّةُ الْخَلْقِيَّةُ وَالْوَحْشِيَّةُ وَالْحَاجِزِيَّة
الضِّلْعِي الْوَحْشِي لِلشَّرْيَانِ الصَّدْرِي الْغَائِر	الشَّرَايِنُ الْجَفْنِيَّةُ الْوَحْشِيَّة
infraorbital artery	lateral planter artery (arteria plantaris lateralis)
inguinal artery (ramus inguinalis arteriae femoralis TA)	الشَّرْيَانُ الْأَخْمَصِي الْوَحْشِي
innominate artery (truncus brachiocephalicus TA)	الشَّرَايِنُ الْمَجْزِيَّةُ الْوَحْشِيَّة
الشَّرْيَانُ اللَّاسْمَى (الجَذْعُ النُّصْلِي الرَّأْسِي)	شِرْيَانُ الْقِطْعَةِ الْوَحْشِيَّة (في
interlobar arteries of kidney	الْكُلْوَةِ)
الْكُلْبِيَّة	lateral tarsal artery
interlobular arteries of kidney	الشَّرْيَانُ الْكَاحِلِي الْوَحْشِي
فُصَيْصَاتُ الْكُلْبِيَّة	الشَّرْيَانُ الصَّدْرِي الْوَحْشِي
interlobular arteries of liver	left auricular artery (arteria coronaria sinistra)
الْكَبِد	الشَّرْيَانُ الْأَذْنِي الْأَيْسَر (الشَّرْيَانُ التَّاجِي الْأَيْسَر)
internal auditory artery (arteria labyrinthi TA)	الشَّرْيَانُ الْقَوْلُونِي الْأَيْسَر
الشَّرْيَانُ السَّمْعِي الْغَائِر (الشَّرْيَانُ التَّيْبِي)	left coronary artery of heart (arteria coronaria sinistra)
internal carotid artery	الشَّرْيَانُ التَّاجِي الْأَيْسَر
internal iliac artery	left coronary artery of stomach (arteria gastrica sinistra)
internal mammary artery (arteria thoracica interna TA)	الشَّرْيَانُ الْإِكْلِيلِي الْمَعْدِي الْأَيْسَر (الشَّرْيَانُ الْمَعْدِي الْأَيْسَر)
الشَّرْيَانُ التَّدْبِي الْغَائِر (الشَّرْيَانُ الصَّدْرِي الْغَائِر)	left gastric artery
internal maxillary artery (arteria maxillaris TA)	الشَّرْيَانُ الْمَعْدِي الْأَيْسَر
شِرْيَانُ الْفَكِّ الْعُلْوِي الْغَائِر (الشَّرْيَانُ الْفَكِّي)	left gastroepiploic artery
internal pudendal artery	الْأَيْسَر
	left inferior gastric artery
	الشَّرْيَانُ الْمَعْدِي الْأَيْسَر
	السُّفْلِي
	left pulmonary artery
	الشَّرْيَانُ الرِّقْوِي الْأَيْسَر
	lenticulostriate artery
	الشَّرْيَانُ الْعَدْسِي الْمَحْطَطِي

lesser palatine arteries الشَّرايِينُ الحَنَكِيَّةُ الصَّغِيرَةُ
 lingual artery الشَّريانُ اللِّسَانِي
 long ciliary arteries الشَّرايِينُ الهَدْيِيَّةُ الطَّوِيلَةُ
 lowest lumbar artery الشَّريانُ القَطَنِيَّ الْأَسْفَلُ
 lowest thyroid artery الشَّريانُ الدَّرَقِيَّ الْأَسْفَلُ
 lumbar arteries الشَّرايِينُ القَطَنِيَّةُ
 malleolar artery الشَّريانُ الكَعْبِي
 mandibular artery (arteria alveolaris inferior TA)
 شريانُ الفكِّ السُّفْلِي (الشَّريانُ السُّنَخِي السُّفْلِي)
 marginal artery (of Drummond) الشَّريانُ الهَامِشِي
 (بحسب درموند)
 masseteric artery الشَّريانُ المَاضِغِي
 mastoid arteries (rami mastoidei arteriae auricularis
 posterioris TA) الشَّرايِينُ الحُشَائِيَّةُ (الفُرُوعُ الحُشَائِيَّةُ
 لِلسَّريانِ الْأُذُنِي الْخَلْفِي)
 maxillary artery الشَّريانُ الْفَكِّي
 medial anterior malleolar artery الشَّريانُ الكَعْبِي
 الْأَمَامِي الْإِنْسِي
 medial inferior genicular artery الشَّريانُ الرُّكْبِي
 السُّفْلِي الْإِنْسِي
 medial palpebral arteries الشَّرايِينُ الحَفْشِيَّةُ الْإِنْسِيَّةُ
 medial planter artery الشَّريانُ الْأَخْمَصِي الْإِنْسِي
 medial posterior malleolar artery الشَّريانُ الكَعْبِي
 الْخَلْفِي الْإِنْسِي
 medial segmental artery شريانُ الْقِطْعَةِ الْإِنْسِيَّةِ (في
 الْكَبِدِ)
 medial striate artery الشَّريانُ الْمُحَطَّطِي الْإِنْسِي
 medial tarsal arteries الشَّرايِينُ الْكَاحِلِيَّةُ الْإِنْسِيَّةُ
 median artery الشَّريانُ النَّاصِفِ
 median sacral artery الشَّريانُ الْعَجْزِي النَّاصِفِ
 medullary artery (nutrient artery) شريانُ لُبِّي (يُزِيدُ
 مَعْدً)
 meningeal artery الشَّريانُ السَّحَائِي
 mental artery الشَّريانُ الذَّقْنِي
 middle capsular artery (arteria suprarenalis media
 TA) الشَّريانُ الْمُحَفَّظِي الْأَوْسَطُ (الشَّريانُ الْكُظْرِي الْأَوْسَطُ)

middle cerebral artery الشَّريانُ الْمُحِّي الْأَوْسَطُ
 middle colic artery الشَّريانُ الْقَوْلُونِي الْأَوْسَطُ
 middle collateral artery (arteria collateralis
 media) الشَّريانُ الْجَانِبِي الْأَوْسَطُ
 middle genicular artery الشَّريانُ الرُّكْبِي الْأَوْسَطُ
 middle hemorrhoidal artery (arteria rectalis
 media) الشَّريانُ الْبَاسُورِي الْأَوْسَطُ (الشَّريانُ الْمُسْتَقِيمِي
 الْأَوْسَطُ)
 middle meningeal artery الشَّريانُ السَّحَائِي الْأَوْسَطُ
 middle rectal artery الشَّريانُ الْمُسْتَقِيمِي الْأَوْسَطُ
 middle suprarenal artery الشَّريانُ الْكُظْرِي الْأَوْسَطُ
 middle temporal artery الشَّريانُ الصَّدْغِي الْأَوْسَطُ
 muscular arteries شرايِينُ عَضَلِيَّةُ
 musculophrenic artery الشَّريانُ الْعِضْلِي الْحِجَابِي
 mylohyoid artery (ramus mylohyoideus arteriae
 alveolaris inferioris TA) الشَّريانُ الصُّرْبِي اللَّامِي
 (الْفَرْعُ الصُّرْبِي اللَّامِي لِلسَّريانِ السُّنَخِي السُّفْلِي)
 myomastoid artery (ramus occipitalis arteriae
 auricularis posterioris TA) الشَّريانُ الحُشَائِي الْعَضَلِي
 (الْفَرْعُ الْقَذَائِي لِلسَّريانِ الْأُذُنِي الْخَلْفِي)
 nasopalatine artery (arteria sphenopalatine)
 الشَّريانُ الْأَنْفِي الْحَنَكِي (الشَّريانُ الْوَدْعِي الْحَنَكِي)
 nutrient arteries of humerus الشَّرايِينُ الْمُغَذِّيَّةُ لِلْعَظْمِ
 nutrient arteries of kidney (rami capsulares arteriae
 renalis TA) الشَّرايِينُ الْمُغَذِّيَّةُ لِلْكَلْبِيَّةِ (الفُرُوعُ الْمُحَفَّظِيَّةُ
 لِلسَّريانِ الْكُلُوبِي)
 obliterated hypogastric artery (ligamentum
 umbilicale mediale) الشَّريانُ الْخَنَلِيُّ الْمُسْتَدَّ (الرِّبَاطُ
 السُّرِّي الْإِنْسِي)
 obturator artery الشَّريانُ السَّدَادِي
 occipital artery الشَّريانُ الْقَذَائِي
 omphalomesenteric artery الشَّريانُ السُّرِّي الْمَسَارِقِي
 ophthalmic artery الشَّريانُ الْعَيْنِي
 ovarian artery الشَّريانُ الْمَبِيضِي
 palatine artery الشَّريانُ الْحَنَكِي
 palmar artery (ramus carpalis palmaris TA) الشَّريانُ

الرَّاحِي (الْفَرْعُ الرَّاشِي الرَّاحِي)	postiores arteriae pudendae internae
palmar intermetacarpal arteries, palmar	الشَّرَائِنُ الْخَلْفِيَّةُ لِلْفَرْجِ (الْفَرْعُ الشَّرْفِيَّةُ الْخَلْفِيَّةُ لِلشَّرَّانِ
metacarpal arteries (arteriae metacarpeae	الْفَرْجِي الْغَائِرِ)
palmares TA)	الشَّرَّانُ الْكَعْبِيُّ
palmar proper digital arteries	الْخَلْفِيُّ الْوَحْشِيُّ
الرَّاحِيَّةُ الْمَخْصُوصَةُ	الشَّرَّانُ الْهَدِيدِيُّ
parotid artery	الْخَلْفِيُّ الْقَوِيلَةُ
perforating arteries	posterior mediastinal arteries (rami mediastinales
perforating peroneal artery (ramus perforans	الشَّرَّانُ الْمَنْصِفِيُّ الْخَلْفِيُّ
arteriae fibularis TA) (الْفَرْعُ	aortae thoracicae TA) (الْفَرْعُ الْمَنْصِفِيُّ لِلْأَنْهَرِ الصَّدْرِيِّ)
الْقَائِبُ لِلشَّرَّانِ الْقَنْتَرِيِّ)	posterior meningeal artery الشَّرَّانُ السَّائِي الْخَلْفِي
pericardiophrenic artery	posterior pelvic artery (arteria iliaca interna TA)
الشَّرَّانُ التَّامُورِيُّ	الشَّرَّانُ الْحَوْشِيُّ الْخَلْفِي (الشَّرَّانُ الْحَرْقِيُّ الْغَائِرِ)
الْحِجَابِيُّ	posterior pericardiac arteries (rami pericardiaci
perineal artery	الشَّرَّانُ التَّامُورِيُّ الْخَلْفِيُّ
peroneal artery	aortae thoracicae TA) (الْفَرْعُ التَّامُورِيُّ لِلْأَنْهَرِ الصَّدْرِيِّ)
pharyngeal artery	posterior scapular artery (ramus profundus arteriae
plantar metatarsal arteries	transversae colli TA) (الْفَرْعُ
الْأَخْمَصِيَّةُ	الْعَمِيقُ لِلشَّرَّانِ الْمُسْتَعْرِضِ الرَّقَبِيِّ)
popliteal artery	posterior scrotal arteries (rami scrotales posteriores
posterior auricular artery	الشَّرَّانُ الصَّنْفِيَّةُ الْخَلْفِيَّةُ
posterior cecal artery	arteriae pudendae internae) (الْفَرْعُ الصَّنْفِيَّةُ الْخَلْفِيَّةُ لِلشَّرَّانِ الْفَرْجِيِّ الْغَائِرِ)
posterior cerebellar artery	شَرْيَانُ الْقِطْعَةِ الْخَلْفِيَّةِ (فِي
posterior cerebral artery	الشَّرَّانِ الْخَلْفِيِّ)
posterior communicating artery of cerebrum	posterior short ciliary arteries
الشَّرَّانُ الْمُخَيُّ الْمَوْصَلُ الْخَلْفِي	الشَّرَّانُ الْهَدِيدِيُّ
posterior conjunctival arteries	الْخَلْفِيُّ الْقَصِيرَةُ
لِلْمُلْتَحِمَةِ	posterior spinal artery
posterior dental artery	الشَّرَّانُ الشَّعَائِي الْخَلْفِي
posterior ethmoidal artery	posterior sternal arteries (rami sternales arteriae
posterior intercostal arteries I and II	الشَّرَّانُ الْقَصِيَّةُ الْخَلْفِيَّةُ
الشَّرَّانِ الْخَلْفِيَّانِ الْأَوَّلُ وَالْثَانِي	thoracicae internae TA) (الْفَرْعُ الْقَصِيَّةُ لِلشَّرَّانِ الصَّدْرِيِّ الْغَائِرِ)
posterior intercostal arteries III - XI	posterior superior alveolar artery
الشَّرَّانِ الْوَدْبِيَّةُ الْخَلْفِيَّةُ الثَّلَاثُ إِلَى الْحَادِي عَشَرَ	الشَّرَّانُ السَّنْخِيُّ
posterior interosseous artery (of forearm)	الْعُلُويُّ الْخَلْفِي
الشَّرَّانُ	الشَّرَّانُ الظَّنْبُوبِيُّ الْخَلْفِي
الْخَلْفِيُّ بَيْنَ الْعِظَامِ (فِي النَّعْدِ)	posterior tympanic artery
posterior labial arteries of vulva (rami labiales	الشَّرَّانُ الظَّنْبُوبِيُّ الْخَلْفِي
	principal artery of thumb
	profunda brachii artery
	الشَّرَّانُ الرَّيْسِيُّ لِلْإِبْهَامِ
	الشَّرَّانُ الْعَمِيقُ الْعَضْدِي

proper articular artery of little head of fibula

الشَّرَيَانُ المَفصليّ المَخْصُوصُ لرَأْسِ الشَّطِيطَةِ الصَّغِيرِ

proper hepatic artery

الشَّرَيَانُ الكَبِدِيّ المَخْصُوصُ

proper plantar digital arteries

الشَّرَايِينُ الأَحْمَصِيَّةُ

المَخْصُوصَةُ لأَصَابِعِ القَدَمِ

proper volar digital arteries (arteriae digitales

palmares propriae TA)

الشَّرَايِينُ الرَّاحِيَّةُ المَخْصُوصَةُ

لأَصَابِعِ اليَدِ

pterygoid arteries (rami pterygoidei arteriae

maxillaris)

الشَّرَايِينُ الجَنَاحِيَّةُ (الفُرُوعُ الجَنَاحِيَّةُ للشَّرَيَانِ

الفَكِّيِّ)

pubic artery (ramus pubicus arteriae epigastricae

inferioris TA)

شَرَيَانُ عَانِيّ (الفَرْعُ العَانِيّ للشَّرَيَانِ

الشُّرُوفِيّ السُّفْلِيّ)

pudendal artery

الشَّرَيَانُ الفَرْجِيّ

pulmonary artery (truncus pulmonalis TA)

الشَّرَيَانُ

الرُّئَوِيّ (الجَذْعُ الرُّئَوِيّ)

pyloric artery (arteria gastrica dextra TA)

الشَّرَيَانُ

البَوَائِيّ (الشَّرَيَانُ المَعِدِيّ الأَيْمَنُ)

quadriceps artery of femur (ramus descendens

arteriae circumflexae femoris lateralis TA)

شَرَيَانُ

العَضَلَةُ المُرَبَّعَةُ الرُّؤُوسِ الفَخْذِيَّةُ (الفَرْعُ النَّازِلُ مِنَ الشَّرَيَانِ

الْمُنْعَطِفِ الفَخْذِيّ الوُخْشِيّ)

radial artery

الشَّرَيَانُ الكُعْبُرِيّ

radial artery of index finger

الشَّرَيَانُ الكُعْبُرِيّ

السَّبَائِيّ

radial collateral artery

الشَّرَيَانُ الكُعْبُرِيّ الجَانِبِيّ

radial recurrent artery

الشَّرَيَانُ الرَّاجِعُ الكُعْبُرِيّ

radiate arteries of kidney (arteriae interlobularis

renis TA)

الشَّرَايِينُ المُتَشَعِّعَةُ فِي الكُلْيَةِ (الشَّرَايِينُ بَيْنَ

فُصَيْصَاتِ الكُلْيَةِ)

radicular arteries

الشَّرَايِينُ الجَذَرِيَّةُ

ranine artery (arteria profunda linguae TA)

الشَّرَيَانُ

الضَّمَدَعِيّ (الشَّرَيَانُ اللِّسَانِيّ العميق)

recurrent artery

الشَّرَيَانُ الرَّاجِعُ

recurrent interosseous artery

الشَّرَيَانُ الرَّاجِعُ بَيْنَ

renal arteries

الشَّرَايِينُ الكُلْيَةِ

renal artery

الشَّرَيَانُ الكُلْوِيّ

retrocostal artery (ramus costalis lateralis arteriae

thoracicae internae TA)

الشَّرَيَانُ خَلْفَ الصِّلَعِ (الفَرْعُ

الضِّلَعِيّ الوُخْشِيّ للشَّرَيَانِ الصَّدْرِيّ الغَائِرِ)

retroduodenal arteries

الشَّرَايِينُ خَلْفَ الاثْناعَشْرِيّ

revehent artery (arteriole glomerularis efferens

TA)

الشَّرَيَانُ الكُبَيْبِيّ الصَّادِرِ

right auricular artery (arteria coronaria dextra)

الشَّرَيَانُ الأُذُنِيّ الأَيْمَنُ (الشَّرَيَانُ النَّاجِيّ الأَيْمَنُ)

right colic artery

الشَّرَيَانُ القولُونِيّ الأَيْمَنُ

right coronary artery of heart (arteria coronaria

dextra TA)

الشَّرَيَانُ النَّاجِيّ الأَيْمَنُ

right coronary artery of stomach (arteria gastrica

dextra TA)

الشَّرَيَانُ الإِثْلِيلِيّ المَعِدِيّ الأَيْمَنُ (الشَّرَيَانُ

المَعِدِيّ الأَيْمَنُ)

right gastric artery

الشَّرَيَانُ المَعِدِيّ الأَيْمَنُ

right gastroepiploic artery

الشَّرَيَانُ المَعِدِيّ التَّرْبِيّ

الأَيْمَنُ

right inferior gastric artery

الشَّرَيَانُ المَعِدِيّ الأَيْمَنُ

السُّفْلِيّ

right inferiorcolic artery

الشَّرَيَانُ القولُونِيّ الأَيْمَنُ

السُّفْلِيّ

right pulmonary artery

الشَّرَيَانُ الرُّئَوِيّ الأَيْمَنُ

sacroccocygeal artery (artery sacralis mediana)

الشَّرَيَانُ العَجَزِيّ العَضْعُصِيّ (الشَّرَيَانُ العَجَزِيّ النَّاصِفِ)

sciatic artery (arteria comitans nervi ischiadici)

الشَّرَيَانُ الوَرَزِيّ (الشَّرَيَانُ المُرَافِقُ لِلْعَصَبِ الوَرَزِيّ)

sheathed arteries

الشَّرَايِينُ المُعَمَّدةُ

short ciliary arteries

الشَّرَايِينُ الهَدِيَّةُ القَصِيرَةُ

short gastric arteries

الشَّرَايِينُ المَعِدِيَّةُ القَصِيرَةُ

sigmoid arteries

الشَّرَايِينُ السَّيْنِيَّةُ

silver-wire arteries

شَرَايِينُ شَبِيهَةٌ بِسَلَكِ الفِضَّةِ

small iliac artery

الشَّرَيَانُ الحَرَقَقِيّ الصَّغِيرِ

somatic arteries

شَرَايِينُ جَسَدِيَّةِ

sphenopalatine artery الشَّرْيَانُ الْوَتْدِيُّ الْحَنَكِيُّ
 spinal arteries (rami spinales arteriae vertebrales الشَّرَايِينُ الشَّخَاعِيَّةُ (الفُرُوعُ الشَّخَاعِيَّةُ لِلشَّرْيَانِ الْفَقْرِيِّ) TA)
 splenic artery الشَّرْيَانُ الطَّحَالِي
 sternocleidomastoid artery شِرْيَانُ الْعَصَلَةِ الْقَصَبِيَّةِ التَّرْقُوتِيَّةِ الْحُشَائِيَّةِ
 straight arteries of kidney (arteriolae rectae renis الشَّرَايِينُ الْمُسْتَقِيمَةُ لِلْكَلْبَةِ (الشَّرْيَانَاتُ الْمُسْتَقِيمَةُ TA) الْكُلُوبِيَّةِ)
 striate arteries (rami striati arteriae cerebri mediae الشَّرَايِينُ الْمُحَطَّطِيَّةُ (الفُرُوعُ الْمُحَطَّطِيَّةُ لِلشَّرْيَانِ الْمُخَيِّ TA) الْأَوْسَطِ)
 stylomastoid artery الشَّرْيَانُ الْإِبْرِيُّ الْحُشَائِي
 subclavian artery الشَّرْيَانُ تَحْتَ التَّرْقُوتِ
 subcostal artery الشَّرْيَانُ تَحْتَ الضِّلْعِ
 sublingual artery الشَّرْيَانُ تَحْتَ اللِّسَانِ
 submental artery الشَّرْيَانُ تَحْتَ الذَّقْنِ
 subscapular artery الشَّرْيَانُ تَحْتَ الْكَتِفِ
 superficial brachial artery الشَّرْيَانُ الْعَضْدِي السَّطْحِي
 superficial cervical artery الشَّرْيَانُ الرَّقَبِيُّ السَّنْطَلِي
 superficial epigastric artery الشَّرْيَانُ الشُّرْسُوفِيُّ السَّطْحِي
 superficial femoral artery الشَّرْيَانُ الْفَخْذِي السَّطْحِي
 superficial medial artery of foot (ramus superficialis arteriae plantaris medialis TA) الشَّرْيَانُ الْقَدَمِيُّ السَّطْحِي الْإِنْسِي (الْفَرْعُ السَّطْحِي لِلشَّرْيَانِ الْأَخْمَصِيِّ الْإِنْسِي)
 superficial temporal artery الشَّرْيَانُ الصَّدْغِيُّ السَّطْحِي
 superior accessory right colic artery الشَّرْيَانُ الْقَوْلُونِيُّ الْأَيْمَنُ الْعُلُوي الْإِضَافِي
 superior cerebellar artery الشَّرْيَانُ الْمُخَيَّخِيُّ الْعُلُوي
 superior diaphragmatic arteries الشَّرَايِينُ الْحِجَابِيَّةُ الْعُلُويَّةُ
 superior epigastric artery الشَّرْيَانُ الشُّرْسُوفِيُّ الْعُلُوي
 superior gluteal artery الشَّرْيَانُ الْأَلُوي الْعُلُوي

superior hemorrhoidal artery (arteria rectalis الشَّرْيَانُ الْبَاسُورِيُّ الْعُلُوي (الشَّرْيَانُ الْمُسْتَقِيمِي superior) الْعُلُوي)
 superior labial artery (arteria labialis superior) الشَّرْيَانُ الشَّفَوِيُّ الْعُلُوي
 superior laryngeal artery الشَّرْيَانُ الْحَنَجَرِيُّ الْعُلُوي
 superior lateral genicular artery الشَّرْيَانُ الرَّكْبِيُّ الْعُلُوي الرَّوْحِي
 superior medial genicular artery الشَّرْيَانُ الرَّكْبِيُّ الْعُلُوي الْإِنْسِي
 superior mesenteric artery الشَّرْيَانُ الْمَسَارِيْقِيُّ الْعُلُوي
 superior pancreaticoduodenal arteries الشَّرَايِينُ الْبَنَكْرِيَّاسِيَّةُ الْإِثْنَاعَشْرِيَّةُ الْعُلُويَّةُ
 superior phrenic arteries الشَّرَايِينُ الْحِجَابِيَّةُ الْعُلُويَّةُ
 superior rectal artery الشَّرْيَانُ الْمُسْتَقِيمِي الْعُلُوي
 superior segmental artery شِرْيَانُ الْقِطْعَةِ الْعُلُويَّةِ (فِي الْخَنَؤِ)
 superior sternocleidomastoid artery (ramus sternocleidomastoideus arteriae thyroideae الشَّرْيَانُ الْعُلُوي لِعَصَلَةِ الْقَصَبِيَّةِ التَّرْقُوتِيَّةِ (TA superioris) الْحُشَائِيَّةِ (فَرْعُ الْمَعْدَةِ الْقَمَرِيِّ التَّرْقُوتِيَّةِ الْحُشَائِيَّةِ لِلشَّرْيَانِ الْمَرَقِي الْعُلُوي)
 superior suprduodenal arteries الشَّرَايِينُ الْعُلُويَّةُ فَوْقَ الْإِثْنَاعَشْرِي
 superior suprarenal arteries الشَّرَايِينُ الْكَظْرِيَّةُ الْعُلُويَّةُ
 superior thyroid artery الشَّرْيَانُ الدَّرَقِيُّ الْعُلُوي
 superior tympanic artery الشَّرْيَانُ الطَّبْلِيُّ الْعُلُوي
 superior ulnar collateral artery (arteria collateralis ulnaris superior) الشَّرْيَانُ الزَّنْدِيُّ الْعُلُوي الْجَانِبِي
 superior vesical arteries الشَّرَايِينُ الْمَتَانِيَّةُ الْعُلُويَّةُ
 supraorbital artery الشَّرْيَانُ فَوْقَ الْحِجَاجِ
 suprascapular artery الشَّرْيَانُ فَوْقَ الْكَتِفِ
 supratrochlear artery الشَّرْيَانُ فَوْقَ الْبَكْرَةِ
 sural arteries الشَّرَايِينُ الرَّبْلِيَّةُ
 sylvian artery (arteria cerebri media TA) شِرْيَانُ

سيلفيوس (الشريان المخي الأوسط)
 terminal artery شريان انتهائي
 testicular artery الشريان الخصوي
 thalamogeniculate arteries (rami thalamici arteriae cerebri posterioris TA) الشرايين المهادية الرئيسية (الفروع المهادية للشريان المخي الخلفي)
 thoracoacromial artery الشريان الصدري الأخرمي
 thoracodorsal artery الشريان الصدري الظهراني
 thymic arteries (rami thymici arteriae thoracicae internae TA) الشرايين التوتية (الفروع التوتية للشريان الصدري الغائر)
 tibial anterior recurrent artery الشريان الراجع الظنبوي الأمامي
 tibial posterior recurrent artery الشريان الراجع الظنبوي الخلفي
 tonsillar artery (ramus tonsillaris arteriae facialis TA) الشريان اللوزي (الفروع اللوزية للشريان الوجهي)
 transverse cervical artery, transverse artery of neck الشريان الرقبوي المستعرض
 transverse facial artery, transverse artery of face الشريان الوجهي المستعرض
 transverse scapular artery (arteria suprascapularis TA) الشريان الكتفي المستعرض (الشريان فوق الكتفي)
 tubo-ovarian artery (arteria ovarica TA) الشريان البوقي المبيضي (الشريان المبيضي)
 ulnar inferiorcollateral artery الشريان الزندي الجانبي السفلي
 ulnar metacarpal arteries (arteriae digitales palmares communes TA) الشرايين السعوية الزندية (الشرايين الإطبية الراجعة الأصلية)
 ulnar recurrent artery الشريان الراجع الزندي
 ulnar superior collateral artery الشريان الزندي الجانبي العلوي
 umbilical artery الشريان السري
 ureteral artery الشريان الحالي
 urethral artery الشريان الإخيلي

uterine artery الشريان الرحمي
 vaginal artery الشريان المهلي
 venous arteries (venae pulmonales TA) الشرايين الوريدية (الأوردة الرئوية)
 vermiform artery (arteria appendicularis TA) الشريان الزائدي
 vertebral artery الشريان الفقري
 vestibular arteries (rami vestibulares arteriae labyrinthi TA) الشرايين الدهليزية (الفروع الدهليزية للشريان النيهي)
 vidian artery (arteria canalis pterygoidei TA) شريان فيديوس (شريان النقي الجناحي)
 volar deep metacarpal artery (ramus palmaris profundus arteriae ulnaris) الشريان السعوي الراجي العميق (الفروع الراجي العميق للشريان الزندي)
 volar interosseous artery الشريان بين العظام الراجي
 volar metacarpal arteries (arteriae metacarpeae palmares TA) الشرايين السعوية الراجعة
 volar radial artery of index finger (arteria radialis indicis TA) الشريان الكعبري الراجي للسبابة (الشريان الكعبري السبائي)
 zygomatico-orbital artery الشريان الوجهي الحجاجي

arthral مفصلي
arthrodia (articulatio plana TA) مفصل مسطح
arthrodial مسطح المفصل
arthrophyte نابتة مفصليّة
articular, arthrous مفصلي
 articular artery شريان مفصلي
 articular capsule محفظة مفصليّة
 articular cartilage غضروف مفصلي
 articular cavity جوف المفصل
 articular circumference كفاف المفصل
 articular crepitus فرقة مفصليّة
 articular crescent هلال مفصلي
 articular eminence of temporal bone بارزة مفصل الصدغي
 العظم

articular facet	وَجِيهٌ مَفْصِلِيّ
articular facets for rib cartilages	الْوَجِيهَات
	المَفْصِلِيَّةُ لَعَضَابَرِيفِ الْأَضْلَاحِ
articular fossa of mandible	الْحُفْرَةُ الْمَفْصِلِيَّةُ لِلْفَكِّ السُّفْلِيِّ
articular fossa of odontoid process of axis (fovea dentis atlantis)	الْحُفْرَةُ الْمَفْصِلِيَّةُ لِلنَّاتِئِ السَّيِّيِّ لِلْمَحْوَرِ (dentis atlantis)
	(النُّقْرَةُ الْمَفْصِلِيَّةُ لِلْفَاتِيحِ)
articular fossa of temporal bone (fossa mandibularis)	الْحُفْرَةُ الْمَفْصِلِيَّةُ لِلْعَظْمِ الصَّدْعِيِّ (حُفْرَةُ الفَكِّ السُّفْلِيِّ)
articular tovea of temporal bone (fossa mandibularis)	النُّقْرَةُ الْمَفْصِلِيَّةُ لِلْعَظْمِ الصَّدْعِيِّ (حُفْرَةُ الفَكِّ السُّفْلِيِّ)
articular foveae for rib cartilages (incisurae costales steini)	النُّقُرُ الْمَفْصِلِيَّةُ لَعَضَابَرِيفِ الْأَضْلَاحِ (الثَّلَمَاتُ الصَّغِيرَةُ لِلْقَصِّ)
articular head	رَأْسٌ مَفْصِلِيّ
articular lamella	صَفَاحَةٌ مَفْصِلِيَّةٌ
articular ligament of vertebrae (capsula articularis articulationum vertebrarum)	الرِّبَاطُ الْمَفْصِلِيُّ الْفَقْرِيّ (مِخْفَظَةُ الْمَفْصِلِ الْفَقْرِيّ)
articular lip	شَفَّةُ الْمَفْصِلِ
articular muscle	عَضَلَةٌ مَفْصِلِيَّةٌ
articular muscle of elbow	عَضَلَةُ مَفْصِلِ الْمِرْفَقِ
articular muscle of knee	عَضَلَةُ مَفْصِلِ الرُّكْبَةِ
articular nerve	عَصَبٌ مَفْصِلِيّ
articular rete of knee	شَبَكَةُ مَفْصِلِ الرُّكْبَةِ
articular serum (synovia)	مَصْلٌ مَفْصِلِيّ (الرَّيْلِل)
articular surface	السَّطْحُ الْمَفْصِلِيّ
articular surface of acetabulum	السَّطْحُ الْمَفْصِلِيّ لِلْحَقِّ
articular tubercle of temporal bone	الْحُبَابِيَّةُ الْمَفْصِلِيَّةُ لِلْعَظْمِ الصَّدْعِيِّ
articulare	الْمَفْصِلِيّ (نقطة في القياسات البشرية)
articulate	1. يَتَلَفَّظُ 2. يَتَمَفَّصِلُ

articulated	مَتَمَفَّصِل
articulatio TA	مَفْصِل
articulatio acromioclavicularis TA	الْمَفْصِلُ الْأَخْرَبِيُّ التَّرْقَوِيّ
articulatio atlanto-occipitalis TA	الْمَفْصِلُ الْفَقْهِيّ الْقَذَالِيّ
articulatio atlantoaxialis lateralis TA	الْمَفْصِلُ الْفَقْهِيّ الْمَحْوَرِيّ الْوَحْشِيّ
articulatio atlantoaxialis mediana TA	الْمَفْصِلُ الْفَقْهِيّ الْمَحْوَرِيّ النَّاصِفِ
articulatio atlantoepistrophica	الْمَفْصِلُ الْفَقْهِيّ الْمَحْوَرِيّ
articulatio bicondylaris TA	مَفْصِلٌ ثَنَائِيٌّ اللَّفْمِ
articulatio calcaneocuboidea TA	الْمَفْصِلُ الْعَقْبِيّ التَّرْدِيّ
	مَفْصِلُ رَأْسِ الضِّلْعِ
articulatio carpometacarpalis TA	الْمَفْصِلُ الرَّسْعِيّ السِّنِّيّ
articulatio carpometacarpalis pollicis TA	الْمَفْصِلُ الرَّسْعِيّ السِّنِّيّ الْإِبْهَائِيّ
articulatio cartilaginea	مَفْصِلٌ عُضْرَوِيّ
articulatio cochlearis	مَفْصِلٌ قَوْعِيّ
articulatio composita TA	مَفْصِلٌ مُرَكَّبٌ
articulatio condylaris TA	مَفْصِلٌ لُفْمِيّ
articulatio costotransversaria TA	مَفْصِلٌ ضِلْعِيّ مُسْتَعْرِضٌ
articulatio coxae TA	مَفْصِلُ الْوَرَكِ
articulatio cricoarytenoidea TA	الْمَفْصِلُ الْحَلْقِيّ الطَّرْجَهَالِيّ
articulatio cricothyroidea TA	الْمَفْصِلُ الْحَلْقِيّ الدَّرَقِيّ
articulatio cubiti TA	مَفْصِلُ الْمِرْفَقِ
articulatio cuneocuboidea TA	الْمَفْصِلُ الْإِسْثَفِنِيّ التَّرْدِيّ
articulatio cuneonavicularis TA	الْمَفْصِلُ الْإِسْثَفِنِيّ الرَّوْرَقِيّ

articulatio ellipsoidea TA	مَفْصِلٌ إهْلِيلِيّ
articulatio fibrosa	مَفْصِلٌ لِيْفِيّ
articulatio genalis TA	مَفْصِلُ الرُّكْبَةِ
articulatio humeri TA	المَفْصِلُ العَضْدِيّ
articulatio humeroradialis TA	المَفْصِلُ العَضْدِيّ الكُعْبَرِيّ
articulatio humeroulnaris TA	المَفْصِلُ العَضْدِيّ الرُّنْدِيّ
articulatio incudomalleolaris TA, articulatio	
incudomalleolaris	المَفْصِلُ السَّنْدَانِيّ المِظْرَفِيّ
articulatio incudostapedia TA	المَفْصِلُ السَّنْدَانِيّ الرَّكَابِيّ
articulatio lumbosacralis TA	المَفْصِلُ القَطَنِيّ العُجْزِيّ
articulatio mediocarpalis TA	المَفْصِلُ الرُّسْغِيّ النَّصْبِيّ
articulatio ossis pisiformis TA	مَفْصِلُ العَظْمِ الحِمْمِيّ
articulatio plana TA	مَفْصِلٌ مُسَطَّحٌ
articulatio radiocarpalis TA	المَفْصِلُ الكُعْبَرِيّ الرُّسْغِيّ
articulatio radioulnaris distalis TA	المَفْصِلُ الكُعْبَرِيّ الرُّنْدِيّ القاصِيّ
articulatio radioulnaris proximalis TA	المَفْصِلُ الكُعْبَرِيّ الرُّنْدِيّ الدَّانِيّ
articulatio sacrococcygea TA	المَفْصِلُ العُجْزِيّ المُضْعِصِيّ
articulatio sacroiliaca TA	المَفْصِلُ العُجْزِيّ الحَرْقَقِيّ
articulatio sellaris TA	مَفْصِلٌ سَرْجِيّ
articulatio simplex TA	مَفْصِلٌ بَسِيطٌ
articulatio spherioidea TA, articulatio	
spherioidea	مَفْصِلٌ كُرَوِيّ
articulatio sternoclavicularis TA	المَفْصِلُ القَصْصِيّ الرُّفُوفِيّ
articulatio subtalaris TA	المَفْصِلُ تَحْتَ الكَاخِلِ
articulatio synovialis	مَفْصِلٌ زَلِيْلِيّ

articulatio talocalcaneonavicularis TA	المَفْصِلُ الكَاخِلِيّ العَقَبِيّ الرُّورَقِيّ
articulatio talocruralis TA	المَفْصِلُ الكَاخِلِيّ السَّاقِيّ
articulatio talonavicularis TA	المَفْصِلُ الكَاخِلِيّ الرُّورَقِيّ
articulatio tarsi transversa TA	المَفْصِلُ الكَاخِلِيّ المُسْتَعْرِضُ
articulatio temporomandibularis TA	المَفْصِلُ الصُّدْغِيّ الفَكِّيّ
articulatio tibiofibularis TA	المَفْصِلُ الظَّنْبَوِيّ السُّطْرِيّ
articulatio trochoidea TA	مَفْصِلٌ بَكَرِيّ

articulation مَفْصِلٌ	
articulation capitis costae	مَفْصِلُ رَأْسِ الصُّلْعِ
articulation of elbow	مَفْصِلُ الْوِرْفَقِ
articulation of head of rib	مَفْصِلُ رَأْسِ الصُّلْعِ
articulation of hip	مَفْصِلُ الْوَرَكِ
articulation of humerus	المَفْصِلُ العَضْدِيّ
articulation of knee	مَفْصِلُ الرُّكْبَةِ
articulation of pisiform bone	مَفْصِلُ العَظْمِ الحِمْمِيّ
articulation of pubis (symphysis pubica TA)	مَفْصِلُ العَانَةِ (اِزْتِفَاقُ الْعَانَةِ)
articulation of shoulder	مَفْصِلُ الْكَتِفِ
articulation of tubercle of rib	مَفْصِلُ حُدْبِيَّةِ الصُّلْعِ
articulationes [sing. articulatio] مَفَاصِلُ	
articulationes capitulorum costarum	مَفَاصِلُ رُؤُوسِ الأضلاعِ
articulationes carpi TA (carpometa-carpeae TA)	
	المَفَاصِلُ الرُّسْغِيَّةُ (المَفَاصِلُ الرُّسْغِيَّةُ السَّنِيَّةُ)
articulationes cinguli membri inferioris TA	
	مَفَاصِلُ حِزَامِ الطَّرَفِ السُّفْلِيِّ
articulationes cinguli membri superioris TA	
	مَفَاصِلُ حِزَامِ الطَّرَفِ الْعُلْوِيِّ
articulationes costochondrales TA	المَفَاصِلُ الصُّلْعِيَّةُ العَضْرَوِيَّةُ
articulationes costovertebrales TA	المَفَاصِلُ

الضِّلْعِيَّةُ الْفَقَارِيَّةُ	
articulationes digitorum manus (articulations	
interphalangeae manus) مَفَاصِلُ أَصَابِعِ الْيَدِ (مَفَاصِلُ	
سَلَامِيَّاتِ الْيَدِ)	
articulationes intercarpales TA المَفَاصِلُ بَيْنَ عِظَامِ	
الرُّشْعِ	
articulationes interchondrales costarum المَفَاصِلُ	
بَيْنَ الْعَضَارِيْفِ الضِّلْعِيَّةِ	
articulationes interchondrales TA المَفَاصِلُ بَيْنَ	
الْعَضَارِيْفِ	
articulationes intercuneiformes TA المَفَاصِلُ بَيْنَ	
الْعِظَامِ الْإِسْفِينِيَّةِ	
articulationes intermetacarpales TA المَفَاصِلُ بَيْنَ	
الْأَشْتَاعِ	
articulationes intermetatarsales TA المَفَاصِلُ بَيْنَ	
الْأَمْشَاطِ	
articulationes interphalangeales manus TA	
المَفَاصِلُ بَيْنَ سَلَامِيَّاتِ الْيَدِ	
articulationes interphalangeales pedis TA	
المَفَاصِلُ بَيْنَ سَلَامِيَّاتِ الْقَدَمِ	
articulationes intertarseae TA المَفَاصِلُ بَيْنَ عِظَامِ	
الْكَاجِلِ	
articulationes manus TA مَفَاصِلُ الْيَدِ	
articulationes metacarpophalangeae TA المَفَاصِلُ	
السَّنْعِيَّةِ السَّلَامِيَّةِ	
articulationes metatarsophalangeales TA المَفَاصِلُ	
الْمِشْطِيَّةِ السَّلَامِيَّةِ	
articulationes ossiculorum auditus TA مَفَاصِلُ	
عَظْمِيَّاتِ السَّمْعِ	
articulationes pedis TA مَفَاصِلُ الْقَدَمِ	
articulationes sternocostales TA المَفَاصِلُ الْقَصِيَّةُ	
الضِّلْعِيَّةِ	
articulationes tarsometatarsales TA المَفَاصِلُ	
الْكَاجِلِيَّةِ الْمِشْطِيَّةِ	
articulationes vertebrales المَفَاصِلُ الْفَقْرِيَّةِ	
articulationes zygapophysiales مَفَاصِلُ التَّوَادِثِ	

الْفَقْرِيَّةُ	
مَفَاصِلُ	
articulations [sing. articulation]	
articulations of auditory ossicles مَفَاصِلُ عَظْمِيَّاتِ	
السَّمْعِ	
articulations of digits of foot مَفَاصِلُ أَصَابِعِ الْقَدَمِ	
articulations of digits of hand مَفَاصِلُ أَصَابِعِ الْيَدِ	
articulations of fingers مَفَاصِلُ الْأَصَابِعِ	
articulations of foot مَفَاصِلُ الْقَدَمِ	
articulations of hand مَفَاصِلُ الْيَدِ	
articulations of metacarpal bones مَفَاصِلُ الْعِظَامِ	
السَّنْعِيَّةِ	
articulations of metatarsal bones مَفَاصِلُ الْعِظَامِ	
الْمِشْطِيَّةِ	
articulations of toes مَفَاصِلُ أَصَابِعِ الْقَدَمِ	
articulus مَفَصِلُ	
artificial اصْطِنَاعِي	
artificial anatomy التَّشْرِيحُ الْإِصْطِنَاعِي	
artificial valve صِمَامٌ إِصْطِنَاعِي	
artificial vitreous رُجَاجِيٌّ إِصْطِنَاعِي	
artistic anatomy التَّشْرِيحُ الْفَنِّي	
aryepiglottic (arytenoepiglottic) طَرَجَهَالِيٌّ لِسَانٌ مُؤْمَارِيٌّ	
aryepiglottic fold الثَّنِيَّةُ الطَّرَجَهَالِيَّةُ اللِّسَانِ مُؤْمَارِيَّةٌ	
aryepiglottic fold of Collier (plica triangularis) الطَّيَّةُ	
اللِّسَانِ مُؤْمَارِيَّةُ الطَّرَجَهَالِيَّةِ لُكُولِيَّةِ (الثَّنِيَّةُ الْمُثَلَّثَةُ)	
aryepiglottic muscle الْمَصَلَّةُ الطَّرَجَهَالِيَّةُ اللِّسَانِ مُؤْمَارِيَّةٌ	
aryepiglotticus الطَّرَجَهَالِيَّةُ اللِّسَانِ مُؤْمَارِيَّةٌ (عَضَلَةٌ)	
aryepiglottidean (arytenoepiglottic) طَرَجَهَالِيٌّ لِسَانٌ	
مُؤْمَارِيٌّ	
arytenoepiglottic طَرَجَهَالِيٌّ لِسَانٌ مُؤْمَارِيٌّ	
arytenoepiglottic ligament (plica aryepiglottica)	
الرُّبَاطُ الطَّرَجَهَالِيٌّ اللِّسَانِ مُؤْمَارِيٌّ (الثَّنِيَّةُ الطَّرَجَهَالِيَّةُ اللِّسَانِ	
مُؤْمَارِيَّةُ)	
arytenoid طَرَجَهَالِيٌّ	
arytenoid cartilage الْغُضْرُوفُ الطَّرَجَهَالِيٌّ	
arytenoideus الطَّرَجَهَالِيَّةُ (عَضَلَةٌ)	
ascending صَاعِدٌ	

ascending cervical artery	الشَّرْيَانُ الرَّقَبِيُّ الصَّاعِدُ	astragaloid bone (talus)	الكَّاحِلُ
ascending lumbar vein	الْوَرِيدُ الْقَطَنِيُّ الصَّاعِدُ	astragaloscapoid (talonavicular)	كَاحِلِيّ زَوْرَقِيّ
ascending palatine artery	الشَّرْيَانُ الْحَنَكِيُّ الصَّاعِدُ	astragalotibial (talotibial)	كَاحِلِيّ ظَنْبُوبِيّ
ascending pharyngeal artery	الشَّرْيَانُ الْبُلْعُوبِيُّ الصَّاعِدُ	astragalus (talus)	الكَّاحِلُ (أحد عظام القدم)
ascending processes of vertebrae	النَّوَائِجُ الصَّاعِدَةُ	astral	نَجْمِيّ
	لِلفِقْرَاتِ	asymphytous	مُتَفَارِد
ascending tract	سَبِيلُ صَاعِد	atlantad	فَهْقِيّ (نَحْوُ الْفَهْقَةِ)
ascending veins of Rosenthal (venae cerebri inferiores)	أَوْرِدَةُ رُوزَنْتَالِ الصَّاعِدَةِ (الأَوْرِدَةُ الْمُحِيَّةُ السُّفْلِيَّةُ)	atlantal, atlantoid	فَهْقِيّ
		atlanto-occipital	فَهْقِيّ قَدَالِيّ
ascending venography	تَصْوِيرٌ وَرِيدِيّ صَاعِد	atlanto-occipital articulation	الْمَفْصِلُ الْفَهْقِيّ الْقَدَالِيّ
Ascher's veins (aqueous veins)	أَوْرِدَةُ أَشَر (أَوْرِدَةُ الْخَلِيطِ)	atlanto-odontoid	فَهْقِيّ فَاثِيّ
	(الْمَانِي)	atlantoaxial	فَهْقِيّ مَحْوَرِيّ
Ascherson's membranc	خِشَاءٌ أَشْرَسُون	atlantoepistrophic articulation	الْمَفْصِلُ الْفَهْقِيّ
Aschoff's node	عُقْدَةُ أَشُوف		الْمَحْوَرِيّ
Aschoff's nodules (Aschoff's bodies)	عُقْدَاتُ أَشُوف (أَجْسَامُ أَشُوف)	atlantomastoid	فَهْقِيّ خُشَائِيّ
aseptate	عَلِيْمُ الْحَوَاجِزِ	atlas TA	الْمَهْقَةُ (الْبَيْتْرَةُ السَّائِلَةُ)
ashlike wing (trigonum nervi vagi)	الْجَنَاحُ الرَّمَادِيّ (مُثَلَّثُ الْعَصَبِ الْمُتَمِّمِ)	atloaxial, atloaxoid	فَهْقِيّ مَحْوَرِيّ
aspheric	لَا كُرَوِيّ	atloldo-occipital	فَهْقِيّ قَدَالِيّ
Asseza's triangle (facial triangle)	مُثَلَّثُ أُسَيْرَا (الْمُثَلَّثُ الْوُجْهِيّ)	attractoid	مِفْغَرِلِيّ الشَّكْلِ
		atretic follicle	جُرْبٌ دَقِيقِيّ
association	تَرَابُط	atria [sing. atrium]	أُذَيْنَتَانِ؛ أُذَيْنَاتُ [ف: أُذَيْن]
association areas	بَاحَاتُ تَرَابُطِيَّة (فِي قِشْرَةِ الدِّمَاغِ)	atrial	أُذِينِيّ
association cortex	الْقِشْرَةُ التَّرَابُطِيَّةُ	atrial ring	الْحَلَقَةُ الْأُذِينِيَّةُ
association nerve	الْعَصَبُ التَّرَابُطِيّ	atrial veins of the heart	الأَوْرِدَةُ الْأُذِينِيَّةُ لِلْقَلْبِ
association tract	سَبِيلُ التَّرَابُطِ	atrionector (sinoatrial node)	الْوَاصِلَةُ الْأُذِينِيَّةُ (العُقْدَةُ الْجَنِيَّةُ الْأُذِينِيَّةُ)
asterion TA	النَّجْمِيّ؛ الْكُوْنَكِيَّةُ (نَقْطَةُ تَقَاءِ الدُّرُوزِ الْجِدَارِيّ السَّهْمِيّ وَالْقَدَالِيّ وَالْخَشَائِيّ وَاللَّامِيّ)	atrioventricular	أُذِينِيّ بَطْنِيّ
asternal	غَيْرُ مُتَّصِلَةٍ بِالْقَصَصِ	atrioventricular band (bundle of His)	الشَّرِيْطُ
asternal ribs (false ribs)	الْأَضْلَاحُ اللَّائِقِصِيَّةُ (الْأَضْلَاحُ الْكَاذِبَةُ)		الْأُذِينِيّ الْبَطْنِيّ (حُرْمَةُ هِيس)
astragalar	كَاحِلِيّ	atrioventricular bundle (bundle of His)	الْحُرْمَةُ
astragalocalcaneal (talocalcaneal)	كَاحِلِيّ عَقَبِيّ		الْأُذِينِيَّةُ الْبَطْنِيَّةُ (حُرْمَةُ هِيس)
astragalocrural (talocrural)	كَاحِلِيّ سَاقِيّ	atrioventricular canal	الْقَنَاءُ الْأُذِينِيَّةُ الْبَطْنِيَّةُ (فِي الْجَنِينِ)
		atrioventricular groove	التَّلَمُ الْأُذِينِيّ الْبَطْنِيّ
		atrioventricular node	العُقْدَةُ الْأُذِينِيَّةُ الْبَطْنِيَّةُ
		atrioventricular orifice	الْمَوْمَةُ الْأُذِينِيَّةُ الْبَطْنِيَّةُ
		atrioventricular septum of heart	الْحَاجِزُ الْقَلْبِيّ

atrioventricular veins of the heart	الأذينيُّ البطنيُّ الأوردةُ الأذينيَّةُ البطينيَّةُ للقلب
atrium TA [pl. atria]	1. دَهْلِيْزُ؛ 2. أَذَيْن
atrium alveolare TA	دَهْلِيْزُ السَّنخِ
atrium cordis TA	أُذَيْنُ الْقَلْبِ
atrium dextrum TA	الأُذَيْنُ الأيمن
atrium glottidis, atrium laryngis, atrium of glottis,	
atrium of larynx (vestibulum laryngis TA)	دَهْلِيْزُ الحَنَجرَةِ
atrium meatus medii TA	دَهْلِيْزُ الصَّمَاخِ الأَنْفِيِّ الأَوْسَطِ
atrium sinistrum TA	الأُذَيْنُ الأيسر
atrium vaginac (vestibulum vaginac TA)	دَهْلِيْزُ المُهْبَلِ
atropic	سَوِيُّ المَوْضِعِ
atropic line	خَطُّ سَوِيِّ المَوْضِعِ
attached	مُلتَصِقٌ
attached gingiva	لِثَّةٌ مُلتَصِقةٌ
attic (recessus epitympanicus TA)	العُلَّةُ (الرَّدْبُ قَوْفَ الطَّلَينِ)
attic recess	رَدْبُ العُلَّةِ (في الأذن الوسطى)
atticomastoid	متعلِّقٌ بالعُلَّةِ والخُشَاءِ
auditopsychic	نَفْسِيٌّ سَمْعِيٌّ
auditopsychic center	مَرَكِّزُ نَفْسِيِّ سَمْعِيٍّ (مَرَكِّزُ إِدْرَاكِ الْمُسمَّوعاتِ)
auditory	سَمْعِيٌّ
auditory area	البَاحَةُ السَّمْعِيَّةُ
auditory artery	شِرْيَانُ سَمْعِيٍّ
auditory bulb	البَصْلَةُ السَّمْعِيَّةُ
auditory capsule	المِخْطَفَةُ السَّمْعِيَّةُ
auditory center	مَرَكِّزُ سَمْعِيٍّ
auditory cortical area	البَاحَةُ السَّمْعِيَّةُ القَشْرِيَّةُ
auditory field	السَّاحَةُ السَّمْعِيَّةُ
auditory nerve (nervus vestibulocochlearis)	العَصَبُ
	السَّمْعِيَّ (العَصَبُ الدَّهْلِيْزِيُّ القَوَّعِيَّ)
auditory nuclei	النُّوى السَّمْعِيَّةُ

auditory ossicles	العُظْمَاتُ السَّمْعِيَّةُ
auditory pathway	السَّبِيلُ السَّمْعِيَّ
auditory pit	الوَهْدَةُ السَّمْعِيَّةُ
auditory plate	الصَّفِيْحَةُ السَّمْعِيَّةُ
auditory psychic area	البَاحَةُ السَّمْعِيَّةُ النَّفْسِيَّةُ
auditory radiation (acoustic radiation)	الشَّعُّ السَّمْعِيَّ
auditory recess	الرَّدْبُ السَّمْعِيَّ
auditory striae	السُّطُورُ السَّمْعِيَّةُ
auditory teeth of Huschke (dentes acustici)	
	الْأَسْنَانُ السَّمْعِيَّةُ الْمُسَوِّبَةُ لِهَوَسَتِ
auditory triangle (area vestibularis)	المُثَلَّثُ السَّمْعِيَّ
	(البَاحَةُ الدَّهْلِيْزِيَّةُ)
auditory tube	النَّفِيرُ
auditory tubercle	السُّدِيَّةُ السَّمْعِيَّةُ

Auerbach's ganglion عُقْدَةُ أَوْرِيَاخ (إحدى عقد ضفيرة أورياخ
العلوية)

Auerbach's plexus (plexus myentericus) ضَفِيرَةُ أَوْرِيَاخ
(الضَفِيرَةُ العَضَلِيَّةُ المَعْوِيَّةُ)

augmentor nerves أَعْصَابٌ مُسْتَرِيدَةٌ (للسرعة القلب)

aural أُذُنِيٌّ

aures [sing. auris] أُذُنَانُ؛ أَذَان [ف: أذُن]

auricle الأذن الظاهرة

auricula TA أُذِينَةُ

auricula atrii dextri TA أُذِينَةُ الأذَيْنِ الأيمن

auricula atrii TA أُذِينَةُ الأذَيْنِ

auricula atrii sinistri TA أُذِينَةُ الأذَيْنِ الأيسر



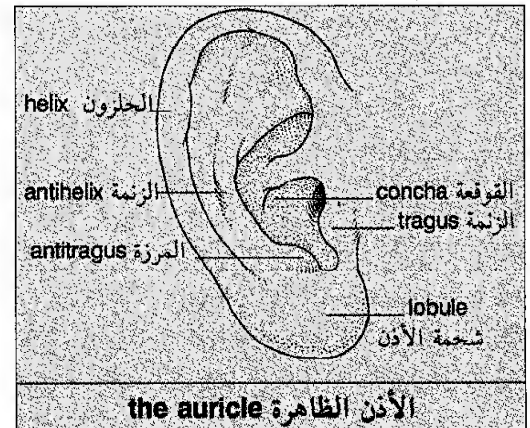

auricula dextra cordis	أُذُنَةُ الْقَلْبِ الْيَمَنِ	auriculotemporal nerve	العَصَبُ الْأُذُنِيُّ الصَّدْغِيِّ
auricula sinistra cordis	أُذُنَةُ الْقَلْبِ الْأَيْسَرِ	auriculoventricular (atrioventricular)	أُذُنِيٌّ بَطْنِيٌّ
auricular	1. أُذُنِيٌّ 2. أُذُنِيٌّ	auriculoventricular groove	الْثَلَمُ الْأُذُنِيُّ الْبَطْنِيَّ
auricular appendix (auricula atrii TA)	رَائِدَةُ الْأُذُنِ (أُذُنَةُ الْأُذُنِ)	auriculoventricular orifice	الْفُوهَةُ الْأُذُنِيَّةُ الْبَطْنِيَّةُ
auricular arc (binauricular arc)	الْقَوْسُ بَيْنَ الْأُذُنَيْنِ (الْمَسَافَةُ بَيْنَ صِمَاحِي الْأُذُنَيْنِ)	auriculovertical index	الْمَنْسَبُ الْأُذُنِيُّ الْعَمُودِيّ
auricular cartilage	عُضْرُوفُ الْأُذُنِ	auriform	أُذُنِيّ الشَّكْلِ
auricular fissure of temporal bone (fissura tympanomastoidea)	الشَّقُّ الْأُذُنِيُّ لِلْعَظْمِ الصَّدْغِيِّ (الشَّقُّ الطَّلِيّ الْحُفَافِيّ)	aurinasal	أُذُنِيّ أَنْفِيّ
auricular hillocks	بُرُوزَاتُ أُذُنِيَّة	auris externa TA	الْأُذُنُ الظَّاهِرَةُ
auricular index	الْمَنْسَبُ الْأُذُنِيّ	auris interna TA	الْأُذُنُ الْبَاطِنَةُ
auricular nerve of vagus (ramus auricularis nervi vagi)	العَصَبُ الْأُذُنِيُّ لِلْمُبْهَمِ (الْفَرْعُ الْأُذُنِيُّ لِلْعَصَبِ الْمُبْهَمِ)	auris media TA	الْأُذُنُ الْوَسْطَى
auricular notch	ثَلَسَةُ الْأُذُنِ الْأَمَامِيَّةُ	auropalpebral	أُذُنِيّ جَفْنِيّ
auricular plane of sacral bone	السَّطْحُ الْأُذُنِيّ الشَّكْلِ لِلْعَظْمِ الْعَجْزِيِّ	autonomic	مُسْتَقِلّ
auricular point	النَّقْطَةُ الْأُذُنِيَّةُ	autonomic center	مَرْكَزٌ مُسْتَقِلّ
auricular region	النَّاحِيَةُ الْأُذُنِيَّةُ	autonomic nerves	الْأَعْصَابُ الْمُسْتَقِلَّةُ
auricular triangle	الْمُثَلَّثُ الْأُذُنِيّ	autonomic nervous system	الْجِهَازُ الْعَصَبِيّ الْمُسْتَقِلّ
auricular tubercle	الْحُدَيْيَةُ الْأُذُنِيَّةُ	autonomic plexuses	الصَّمَانِئُ الْمُسْتَقِلَّةُ
auriculare	الْأُذُنِيّ (نقطة تشريحية)	autonomous	مُسْتَقِلّ
auricularis TA	أُذُنِيّ	auxiliary ventricle	بُطْنٌ مُسَاعِدٌ
auriculo-occipital	أُذُنِيّ قَذَالِيّ	avalvular	عَدِيمُ الصَّمَامَاتِ
auriculo-occipital angle	الزَاوِيَةُ الْأُذُنِيَّةُ الْقَذَالِيَّةُ	avalvular veins	أَوْرِدَةٌ لِأَصِمَامِيَّة
auriculo-orbital plane	الْمُسْتَوَى الْأُذُنِيّ الْحَجَاجِيّ	ax. (1. axis 2. axillary)	سَابِقَةٌ بِمَعْنَى 1. الْمِخْوَر 2. الْإِبْط
auriculobregmatic	أُذُنِيّ هَامِيّ	axial	مِخْوَرِيّ
auriculobregmatic line	الْحَظُّ الْأُذُنِيّ الْهَامِيّ	axial area	بَاحَةٌ مِخْوَرِيَّة
auriculocranial	أُذُنِيّ قِبْطِيّ	axial line	حَظٌّ مِخْوَرِيّ
auriculofrontal	أُذُنِيّ جَبْهِيّ	axial muscle	عَضَلَةٌ مِخْوَرِيَّة
auriculoinfraorbital plane	الْمُسْتَوَى الْأُذُنِيّ تَحْتَ الْحَجَاجِيّ	axial plane	الْمُسْتَوَى الْمِخْوَرِيّ
auriculonasal plane	الْمُسْتَوَى الْأُذُنِيّ الْأَنْفِيّ	axial plate (primitive streak)	الصَّفِيحَةُ الْمِخْوَرِيَّةُ (الْثَلَمُ الْبَدَائِيّ)
auriculoparietal index	الْمَنْسَبُ الْأُذُنِيّ الْجِدَارِيّ	axial surface	السَّطْحُ الْمِخْوَرِيّ
auriculotemporal	أُذُنِيّ صَدْغِيّ	axial wall	جِدَارٌ مِخْوَرِيّ
		axiation	تَمَخُّورٌ
		axifugal	مُتَبَعِدٌ عَنِ الْمِخْوَرِ
		axilla [pl. axillae]	إِبْط [ج: أَبَاط]
		axillae [sing. axilla]	أَبَاط [ف: إِبْط]
		axillary	إِبْطِيّ
		axillary arch	الْقَوْسُ الْإِبْطِيَّةُ

axillary artery	الشريان الإبطي	axioincisal	مخوري قاطعي
axillary breast	ثدي إبطي	axiolabial	مخوري شفوي
axillary fascia	اللفافة الإبطية	axiolabiogingival	مخوري شفوي لثوي
axillary folds	الطيات الإبطية	axiolabiolingual plane	المستوى المخوري الشفوي اللساني
axillary fossa	الحفرة الإبطية	axiolingual	مخوري لساني
axillary line (linea axillaris anterior)	الخط الإبطي (الخط الإبطي الأمامي)	axiolinguo-occlusal	مخوري لساني إطباق
axillary lymph nodes	العقد اللمفية الإبطية	axiolinguogingival	مخوري لساني لثوي
axillary margin of scapula (margo lateralis scapulae)	الحافة الإبطية للكثف (الحافة الوحشية للكثف)	axiomesial angle	الزاوية المخورية الإنسية
axillary nerve	العصب الإبطي	axiomesio-occlusal, axiomeslocclusal	مخوري إنسي إطباق
axillary nodes	العقد الإبطية	axiomesiocervical	مخوري إنسي عنقي
axillary plexus	الضفيرة الإبطية	axiomesiodistal plane	1. المستوى المخوري الإنسي 2. المستوى المخوري الإنسي القاصي
axillary process of mammary gland	التأني الإبطي	axiomesiogingival	مخوري إنسي لثوي
axillary region	المنطقة الإبطية	axiomesioincisal	مخوري إنسي قاطعي
axillary sheath	غمد الإبط	axio-occlusal	مخوري إطباق
axillary space (fossa axillaris)	الحيز الإبطي (الثنية الإبطية)	axiopulpal angle	زاوية مخورية لثية
axillary tail	الذيل الإبطي (الثدي)	axipetal	متجه للمخور
axillary triangle	المثلث الإبطي	axis TA	مخور
axillary vein	الوريد الإبطي	axis bulbi externus TA, axis oculi externa	مخور المثلة الظاهر
axiobuccocervical	مخوري شذقي عنقي	axis bulbi internus TA, axis oculi interna	مخور المثلة الغائر
axiobuccogingival	مخوري شذقي لثوي	axis lentis TA, axis of lens	مخور العدسة
axiobuccolingual	مخوري شذقي لساني	axis line	خط مخوري
axiobuccolingual plane	المستوى المخوري الشذقي اللساني	axis of heart	مخور القلب
axiocervical	مخوري عنقي	axis of pelvis, axis pelvis TA	مخور الحوض
axiodistal angle	زاوية مخورية وخشبية	axis of uterus	مخور الرحم
axiodisto-occlusal, axiodistocclusal	مخوري وخشي	axis opticus TA	المخور البصري
	إطباق (مخوري قاص إطباق)	axo-	سابقة بمعنى المخور
axiodistocervical	مخوري وخشي عنقي (مخوري قاص عنقي)	axoid, axoidean	مخوري (نسبة لفقرة الثانية)
axiodistogingival	مخوري وخشي لثوي (مخوري قاص لثوي)	azygos	فرد
axiodistoincisal	مخوري وخشي قاطعي (مخوري قاص قاطعي)	azygos lobe	الفص الفرد (في بطة الرئة)
axiogingival	مخوري لثوي	azygos vein	الوريد الفرد
		azygous	فريد

B

back	ظَهْر
backbone	الْعَمُودُ الْفَقْرِي؛ السَّيَسَاء
Baillarger's layer	طَبَقَةُ بَايَارْجِيه (في قشرة المخ)
Baillarger's line (stria laminae granularis interna corticis cerebri)	حَظُّ بَايَارْجِيه (حَظُّ الصَّفَائِحِ الْمُحَبَّبَةِ الدَّاخِلِيَّةِ لِقِشْرَةِ الْمُخ)
Baillarger's striations	تَحَطُّطُ بَيَارْجِيه (في اللويحة المخططة الحبيبية الباطنة لقشرة المخ)
Baillarger's stripes (stria lamina granularis interna corticis cerebri)	شَرِيطُ بَيَارْجِيه (سُطُورُ الصَّفَائِحِ الْحَبِيبَةِ الْبَاطِنَةِ لِقِشْرَةِ الْمُخ)
balan-	سابقة بمعنى الحشفة
balanced articulation	مَفْصِلٌ مُتَوَازِن
balancing side	جَانِبٌ مُوَازِن [أسنان]
balanic	حَشَفِي
balanic, balano-	حَشَفِي
balanipreputial	حَشَفِي ثَلَنِي
balanopreputial	حَشَفِي قَلْبِي
balanus	الْحَشْفَةُ
ball bearing	مَسْنَدُ الْكُرَات [أسنان]
ball of thumb (thenar)	الرَّائِفَةُ (أَلْفَةُ الْيَدِ)
Ball's valves (valvulae anales)	صِمَامَاتُ بُول (الصَّمَامَاتُ الشَّرَجِيَّة)
ball-and-socket articulation, ball-and-socket joint (spheroidal joint)	مَفْصِلٌ كُرَوِي
ball-type valve	صِمَامٌ كُرَوِي
Bamberger's area	بَاحَةُ بَامْبِرْغَر (أَصَمِّيَّةٌ قَلْبِيَّةٌ فِي الْأَوْرَابِ الصَّدْرِيَّةِ الْيُسْرَى)
band	شَرِيط
band of Broca (stria diagonalis TA)	شَرِيطُ بَرُوكَا (السَّقَطُ الْمَائِلُ)
band of Reil	شَرِيطُ رَايِل (في القلب)
bar	عَارِضَةٌ

bar of bladder (plica interureterica TA)	عَارِضَةٌ
barba TA	الْمَشَانَةُ (الْتَنِيَّةُ بَيْنَ الْحَالِيَيْنِ)
barbula hirci	1. شَعْرُ الْأُذُنِ 2. شَعْرُ الْإِنِيط
bare	عَارِي
bare area of liver	الْبَاحَةُ الْعَارِيَّةُ لِلْكَبِدِ
Barker's point	نُقْطَةُ بَارْكَر (نقطة تبعد 32 ملم إلى الأعلى و32 ملم إلى الخلف من منتصف الصماخ السمعي الظاهر)
Barkow's ligament	رِبَاطُ بَارْكَوْف (الْمَحْفَقَتَانِ الْأَمَامِيَّةُ وَالْخَلْفِيَّةُ لِمَفْصِلِ الْوَرْتَقِ)
Barnes's curve	مُنْحَنَى بَارْنِز (لِلْمُجَرِّ)
Bartholin's duct (ductus sublingualis major)	قَنَاةٌ
	بَارْتُولِين (القناة تحت اللسانية الكبيرة)
barrier	حَائِلٌ
bas-fond (fundus)	قَاع (لَا يَمِيزُ قَاعُ الْمَشَانَةِ)
basal	مُنْتَهَى نَحْوُ الْقَاعَةِ
basal	قَاعِيَّةٌ
basal angle	زَاوِيَّةٌ قَاعِيَّةٌ (زَاوِيَّةُ قَاعَةِ الْجُمُجُمَةِ)
basal arch	الْقَوْسُ الْقَاعِيَّةُ [أسنان]
basal bone	العَظْمُ الْقَاعِيَّةِي
basal cartilage (basal plate)	الْغُضْرُوفُ الْقَاعِيَّةِي (الصَّفِيحَةُ الْقَاعِيَّةُ)
basal cistern (cisterna interpeduncularis)	الصُّهْرِيحُ
	الْقَاعِيَّةِي (الصُّهْرِيحُ بَيْنَ السُّوَيْقَتَيْنِ)
basal fibrocartilage	غُضْرُوفٌ مُلَيَّفٌ قَاعِيَّةِي
basal ganglia	الْمُعَدَّ الْقَاعِيَّةُ
basal knob	كَتَبٌ قَاعِيَّةِي
basal lamina of choroid	الصَّفِيحَةُ الْقَاعِيَّةُ لِلْمَشِيمِيَّةِ
basal lamina of ciliary body	الصَّفِيحَةُ الْقَاعِيَّةُ لِلْجِسْمِ الْهَدَبِيَّةِ
basal layer	طَبَقَةُ قَاعِيَّةُ
basal layer of epidermis	الطَّبَقَةُ الْقَاعِيَّةُ لِلْبَشْرَةِ
basal membrane of semicircular duct	الْغِشَاءُ

القاعدي للقناة الهلالية	basilar fissure (fissura sphenoccipitalis)	الشق
basal plate	الصفيحة القاعدية	القاعدي (الشق الوتدي القذالي)
basal ridge (cingulum)	الحرف القاعدي (حزام السن)	التلم القاعدي (التلم القاعدي)
basal surface	السطح القاعدي [أسنان]	القذالي
basal vein	الوريد القاعدي	basilar groove of occipital bone (clivus ossis)
basaloid	شبه القاعديات (نوع من الأورام)	التلم القاعدي للعظم القذالي (مخدر العظم occipitalis)
base	قاعدة	القذالي
base line	الخط القاعدي	basilar groove of sphenoid bone (clivus ossis)
base of heart	قاعدة القلب	التلم القاعدي للعظم الوتدي (متدرج التلم sphenoidalis)
base of lung	قاعدة الرئة	الوتدي
base of prostate	قاعدة البروستاتا	basilar impression (platybasia)
base of stapes	قاعدة الركاب	انطباع قاعدي (تقاعش)
base plane	المستوى القاعدي	القاعدة
base-apex line	خط القاعدة-القمة	basilar invagination (basilar impression)
basement layer (basement membrane)	الطبقة القاعدية	القاعدي (الانطباع القاعدي)
	(البشاء القاعدي)	basilar membrane of cochlear duct
basement membrane	البشاء القاعدي	للغشاء القاعدي
basial, basialis TA	1. قواعدي (نسبة إلى القواعد)	للغشاء القاعدي
	2. قاعدي	basilar pit
basialveolar	قواعدي سنخي	الوهدة القاعدية
basialveolar line	الخط القواعدي السنخي	basilar plexus (plexus basilaris TA)
basicranial	متعلق بقاعدة القحف	الضفيرة القاعدية
basifacial	متعلق بقاعدة الوجه	basilar region (base of the skull)
basihyal (basihyoid)	قاعدة اللامي	(ناحية قاعدة القحف)
basihyal bone	جسم العظم اللامي	basilar sulcus of occipital bone
basihyoid	قاعدة اللامي	التلم القاعدي للعظم القذالي
basilad	متجه نحو القاعدة	basilar sulcus of pons
basilar	قاعدي	basilar suture (fissura sphenoccipitalis)
basilar artery	الشريان القاعدي	القاعدي (الشق الوتدي القذالي)
basilar cartilage	الغضروف القاعدي	basilar trunk (arteria basilaris)
basilar crest	العرف القاعدي	الجذع القاعدي
basilar crest of occipital bone	العرف القاعدي للعظم القذالي	(الشريان القاعدي)
basilar fibrocartilage (synchondrosis sphenoccipitalis)	الغضروف القاعدي الملتصق (الالتصاق)	basilar vertebra
	المفصلي الوتدي القذالي	العمود القاعدية
		basilaris cranii
		قاعدة القحف
		basilateral
		قاعدي وخشي
		basilemma
		البشاء القاعدي
		basilic vein
		الوريد البازلي؛ الباسيليقي
		basilomental
		قاعدي ذقني
		basilopharyngeal
		قاعدي بلعومي
		basin (the pelvis)
		الحوض
		basinasal, basinasial
		قواعدي أنفي

basinasal line	الخط القُويُعديّ الأنفي	basis nasi	قاعدة الأنف
basio-	1. القُويُعدة (من basion والنسبة إليها قُويُعديّ)	basis ossis sacri TA	قاعدة عَظْم العَجز
	2. سابقة بمعنى القاعدة؛ الأساس	basis patellae TA	قاعدة الرَضَمَة
basioalveolar (basialveolar)	قُويُعديّ سِنخيّ	basis pedunculi cerebri TA	قاعدة السُويَقَتَيْنِ الدِّماغِيَّتينِ
basiobregmatic line	الخط القُويُعديّ الهامِيّ	basis phalangis digitorum manus TA	قاعدة سُلَامِيَّات أصابع اليَد
basioccipital	قاعديّ قذاليّ	basis phalangis digitorum pedis TA	قاعدة سُلَامِيَّات أصابع القَدَم
basioccipital bone	العَظْم القذاليّ القاعديّ	basis prostatae TA	قاعدة البرُوسْتاتَة
basioglossus	قاعديّ لِسانيّ	basis pulmonis TA	قاعدة الرُئَة
basion TA	القُويُعدة (نقطة تشريحية في القياسات البشرية)	basis pyramidis renalis TA	قاعدة الهرم الكلُويّ
basipetal	مُتَّجِه نحو القاعدة	basis scapulae	قاعدة الكتِف
basipharyngeal	قاعديّ بُلُومِيّ	basis stapedis TA	قاعدة الرُّكَّاب
basipharyngeal canal (canalis vomerovaginalis)	النَّقْصُ البُلُومِيّ القاعديّ (النَّقْصُ المِكمِيّ النِّمِيّ)	basis sylvian fissure	النَّثَم السيلفِيانيّ القاعديّ
basirhinal	قاعديّ أنفيّ	bastemporal	متعلّق بقاعدة الصَّدغيّ
basis	قاعدة؛ أساس	basivertebral	متعلّق بِجِسم الفَقْرة
basis bundle's (fasciculi proprii)	الحَزْمُ الأساسيّ (الحَزْمُ المُخصَّصة)	basivertebral veins	الأوردة القاعديّة الفَقْريّة
basis cartilaginis arytenoidae TA	قاعدة الغُضروف الطَّرْجِهاليّ	Basle Nomina Anatomica	الأسماء التَّشريحيّة البازلَة
basis cerebri (facies inferior cerebri TA)	قاعدة السَّح (الوَجْه السُّفْلِيّ لِلْمُخ)	bastard suture (false suture)	دَرَز رَيبَم (دَرَز كاذِب)
basis cochleae TA	قاعدة القَوَقعة	bathrocephaly	تَعَرُّج الرِّقَب
basis cordis TA	قاعدة القَلْب	bead	خَرَدَة
basis cornus posterior medullae spinalis TA	قاعدة القرنِ الخَلْفِيّ لِلنَّخاع	beaded	سُجَّجِيّ
basis cranii externa TA	ظاهِر قاعدة الرِّقَب	beard	لُحْيَة
basis cranii interna TA	باطِن قاعدة الرِّقَب	Beclard's triangle	مُثلَّث بَكلارد (تحت اللسان)
basis encephali (facies inferior cerebri TA)	قاعدة المُخ (الوَجْه السُّفْلِيّ لِلْمُخ)	bed	سَرير؛ فراش
basis glandulae suprarenalis (facies renalis)	قاعدة الغُدّة الكُظْريّة (الوَجْه الكلُويّ لِلغُدّة الكُظْريّة)	Bekhterev's layer	طبَقَة بِيخْتيريف (في قشرة المخ)
basis glandulae suprarenalis TA	قاعدة الغُدّة الكُظْريّة (الوَجْه الكلُويّ لِلغُدّة الكُظْريّة)	Bekhterev's tract (tractus tegmentalis centralis)	سَبيل بِيخْتيريف (السَّبيل السَّقْفِيّ المَرْكَزِيّ)
basis mandibulae TA	قاعدة الفكِّ السُّفْلِيّ	belemnoid	1. سَهْمِيّ الشَّكْل 2. التَّشَوُّ السَّهْمِيّ
basis metacarpalis TA	قاعدة السَّع	Bell's muscle (ureteric bridge)	عَصَلَة بِل (الجَسَر)
basis metatarsalis TA	قاعدة المِشْط		الحالِيّ
basis modioli TA	قاعدة عِماد القَوَقعة	Bell's nerve (nervus thoracicus longus)	عَصَب بِل (العَصَب الصَّدْرِيّ الطَّوِيل)
		Bellini's ligament	رباط بِليني (جُزء المِخْمَلَة الوَرَكِيّة المَدَوَّرَة)
		bell	بَظَن

bellybutton (umbilicus)	السُرَّة	biaxial joint	مُفَصِّلٌ ذُو مَحَوْرَيْنِ
belonoid	إِبْرِي الشَّكْل	bicameral	ثَنَائِيّ الْغُرْف
belt	حِزَام	bicapsular	ثَنَائِيّ الْمَحْفَظَة
Bennett angle	زاوِيَةُ بِنِيْت (في الفك السفلي)	biceps	ذَاتُ الرَّأْسَيْنِ (عَضَلَة)
Beraud's valve	صِمَامُ بِيرو (في كيس الدمع)	biceps brachii, biceps muscle of arm	ذَاتُ الرَّأْسَيْنِ العَضْدِيَّة
Bergmann's cords (striae medullares ventriculi quarti)	جبال بريغمان (السُّطُورُ النُّخَاعِيَّةُ لِلْبَطْنِ الرَّابِعِ)	biceps femoris, biceps muscle of thigh	ذَاتُ الرَّأْسَيْنِ الْفَخْذِيَّة
Bergmeister's papilla	حَلْقِمَةُ برغمايستر (كتلة من العصبونات في مركز القرص البصري في عين الجنين)	Bicha's tunic (tunica intima vasorum)	غِلَاظَةُ بِيشا (الغِلَاظَةُ الْبَطَائِيَّةُ الْوِعَائِيَّةُ)
Bernar's duct (ductus pancreaticus accessorius)	قَنَاءُ بَرْنَار (قَنَاءُ الْبَنْكَرياسِ الْإِضَائِيَّةِ)	Bichat's canal (cisterna venae magnae cerebri)	قَنَاءُ بِيشا (الصَّهْرِيحُ الْوَرِيدِيُّ الْكَبِيرُ لِلدِّمَاغِ)
Bernard's glandular layer	طَبَقَةُ بَرْنَار الْعُدِّيَّة (في البنكرياس)	Bichat's foramen (cisterna venae magnae cerebri)	ثُقْبَةُ بِيشا (سَهْرِيحُ الْأُورِدَةِ الدِّمَاغِيَّةِ الْكَبِيرَةِ)
Berry's ligament (ligamentum thyrohyoideum laterale)	رِبَاطُ بيري (الرِّبَاطُ الدَّرْقِيُّ اللَّامِيّ الْوَحْشِيّ)	Bichat's ligament	رِبَاطُ بِيشا (الْحَزْمَةُ السُّفْلِيَّةُ لِلرِّبَاطِ الْعُجْزِيِّ الْهَرَقِيّ الْمُنْفِيّ)
Bertin's bone (concha sphenoidalis TA)	عَظْمُ بِيْرْتَان (مَحَارَةُ الْوَتْدِيّ)	Bichat's membrane	غِشَاءُ بِيشا (غِشَاءُ هَيْلِي الْمُنْقَب)
Bertin's ligament (ligamentum iliofemorale)	رِبَاطُ بِيْرْتَان (الرِّبَاطُ الْحَرَقِيّ الْفَخْذِيّ)	bicipital	1. ذُو رَأْسَيْنِ 2. متعلِّق بِذَاتِ الرَّأْسَيْنِ
beta angle	زاوِيَةُ بِيْتَا (في القياسات الشَّرِيحِيَّة)	bicipital aponeurosis	سِفَاقُ ذَاتِ الرَّأْسَيْنِ
between brain (diencephalon)	الدِّمَاغُ الْبَيْنِيّ	bicipital eminence (tuberositas radii)	بَارِزَةُ ذَاتِ الرَّأْسَيْنِ (الأُخْذُوبَةُ الْكُعْبَرِيَّة)
Bezold's ganglion	عُقْدَةُ بِيْزُولْد (عُقْدَةُ الْحَاجِزِ بَيْنَ الْأَذْنَيْنِ)	bicipital fascia	لِفَافَةُ ذَاتِ الرَّأْسَيْنِ
Bezold's perforation	ثُقْبُ بِيْزُولْد (ثَقْبُ السَّطْحِ الْدَاخِلِيّ لِلْعَظْمِ الْخَشَائِيّ)	bicipital groove of humerus (sulcus intertubercularis humeri)	تَلَمُّ ذَاتِ الرَّأْسَيْنِ الْعَضْدِيّ (التَّلَمُ بَيْنَ حُدَيْتِي الْعَضْدِ)
bi-	سَابِقَةٌ بِمَعْنَى ثَنَائِيّ	bicipital rib	ضِلْعٌ ثَنَائِيٌّ الرَّأْسِ
bi-iliac line	الْحَظُّ بَيْنَ الْحَرَقِيَّيْنِ	bicipital radial sulcus	التَّلَمُ الْكُعْبَرِيُّ لِدَاثِ الرَّأْسَيْنِ
bi-ischial	متعلِّق بِالْأُخْذُوبَتَيْنِ الْإِسْكِيَّتَيْنِ	bicipital ulnar sulcus	التَّلَمُ الرَّنْدِيّ لِدَاثِ الرَّأْسَيْنِ
Bianchi's valve (plica lacrimalis)	صِمَامُ بِيَانْكِ (الْتَبِيَّةُ الْمُنْمِيَّة)	biconcave	مُفَعَّرُ الْوَجْهَيْنِ
Bianchi-Bohn's nodule (aortic valve nodules)	عُقَيْدَاتُ بِيَانْكِ بُون (عُقَيْدَاتُ الصِّمَامِ الْأَبْهَرِيّ)	bicondylar	ثَنَائِيّ اللَّقْمَةِ؛ ذُو لَقْمَتَيْنِ
biarticular	متعلِّق بِالْمُفَصِّلَيْنِ	bicondylar joint	مُفَصِّلٌ ذُو لَقْمَتَيْنِ
biarticulate	ثَنَائِيّ الْمُفَصِّلِ	biconvex	مُحْدَبُ الْوَجْهَيْنِ
biasteric (biasteric width)	بَيْنَ التَّجْمَاوَيْنِ	bicornate, bicornuate	ذُو قَرْنَيْنِ
biauricular	متعلِّق بِالْأَذْنَيْنِ	bicornis uterus	رَجْمٌ ذُو قَرْنَيْنِ
biauricular line	الْحَظُّ بَيْنَ الْأَذْنَيْنِ	bicoronal	ثَنَائِيّ الْإِكْلِيلِ
		bicorporate	ثَنَائِيّ الْجِسْمِ

1. ضاحِكِي [أسنان] 2. ثنائي الشرف bicuspal, bicuspid

البصامُ الثنائي الشرف bicuspid valve

ثنائي الشرف bicuspidate

عَقْد بيدر (في عصب القلب) Bidder's ganglia

عَضُو بيدر (في المبيض) Bidder's organ

ثنائي الحزمة bifascicular

مَشقوق bifid, bifidus

ضِلْع مَشقُوقَة bifid rib

ثنائي البؤرة bifocal

ثنائي الفُتْحَة biforate

1. يَشْعَب 2. مَشْعَب bifurcate

الرِّبَاطُ المَشْعَب bifurcate ligament

انْشِعَاب bifurcatio TA

انْشِعَابُ الأَبْهَر bifurcatio aortae TA

انْشِعَابُ السَّيَاتِي bifurcatio carotidis TA

انْشِعَابُ الرُّعَامِي bifurcatio tracheae TA

انْشِعَابُ الجِذْع bifurcatio trunci pulmonalis TA

الرُّتَوِي

انْشِعَاب bifurcation

انْشِعَابُ الأَبْهَر bifurcation of aorta

انْشِعَابُ حُزْمَة هيس bifurcation of bundle of His

انْشِعَابُ السَّيَاتِي bifurcation of carotid

انْشِعَابُ الجِذْع bifurcation of pulmonary trunk

الرُّتَوِي

انْشِعَابُ الرُّعَامِي bifurcation of trachea

انْشِعَابَات [ف]: bifurcationes TA [sing. bifurcatio]

انْشِعَاب

حَاجِزُ بِيغِيلُو (في عنق عظم الفخذ) Bigelow's septum

ثنائي التوائم bigeminate, bigeminal

الأَرْبَطَةُ الثَّانِيَةُ التَّوَامِ bigeminate ligaments of Arnold (ligamenta

الأَرْبَطَةُ الثَّانِيَةُ التَّوَامِ tarsometatarsa dorsalia)

لَاَرْنولد (الأَرْبَطَةُ الرُّضْعِيَّةُ المَشْطَبَةُ الظَّهْرَانِيَّةُ)

بين الرُّكْبَانَيْنِ (بين رَأْسِي زَاوِيَتِي الفَكِّ السُّفْلِيِّ) btgonial

الْقَطْرُ بَيْنَ الإِسْكَيْنِ biischial diameter

ثنائي الصَّفَانِح bilaminar

ثنائي الجانب bilateral



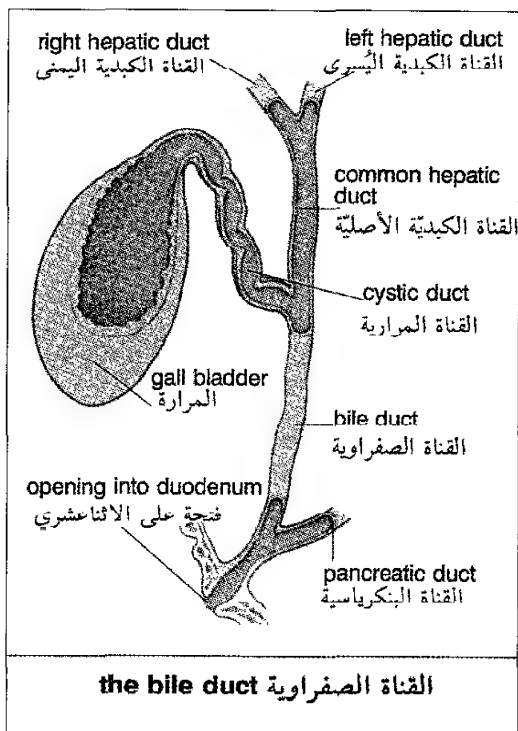

البصراء الصَّفْرَاءُ bile

القَنَائِثُ الصَّفْرَاوِيَّةُ bile canaliculi (bile capillaries)

(الشَّعِيرَاتُ الصَّفْرَاوِيَّةُ)

شُعَيْرَاتُ صَفْرَاوِيَّةُ bile capillaries

مَصْرَّةُ قَنَاةِ الصَّفْرَاءِ bile duct sphincter

قَنَائِثُ الصَّفْرَاءِ bile ductules

الحَلِيمَةُ bile papilla (papilla duodeni major)

الصَّفْرَاوِيَّةُ (الحَلِيمَةُ الاثْنَا عَشْرِيَّةُ الْكَبِيرَةُ)

وِعَاءُ صَفْرَاوِيّ bile vessel

صَفْرَاوِيّ biliary

الجِهَازُ الصَّفْرَاوِيّ biliary apparatus

القَنَائِثُ الصَّفْرَاوِيَّةُ (الشَّعِيرَاتُ الصَّفْرَاوِيَّةُ) biliary canaliculi

القَنَوَاتُ الصَّفْرَاوِيَّةُ biliary ducts

قَنَائِثُ الصَّفْرَاءِ biliary ductules (ductuli biliferi)

الصَّفِيرَةُ الصَّفْرَاوِيَّةُ biliary plexus

مَسَمُ الصَّفْرَاءِ (قَنَاةُ) biliary pore (ductus choledochus)

الصَّفْرَاءُ

الجِهَازُ الصَّفْرَاوِيّ biliary system

السَّبِيلُ الصَّفْرَاوِيّ biliary tract

biliferous ducts (ductuli biliferi)	القُنَيَاتُ الصَّفْرَاوِيَّة	biramous	ذو فَرْعَيْنِ؛ ثَنَائِي الْفُرُوعِ
biligulate	ثَنَائِي اللَّسِّنِ	birds nests (endocardial pockets)	أَعْشَاشُ قَلْبِيَّة (جَنَائِبَات)
Billroth's cords (red pulp cords)	جِبَالُ بيلروث (جِبَالُ اللَّبِّ الْأَحْمَرِ) (لِلطَّحَالِ)	birth	وِلَادَة
Billroth's strand's (trabeculae lienis)	طَيْقَانُ بيلروث (الْثَرَابِيْقُ الطَّحَالِيَّة)	birth canal	قَنَاةُ الْوِلَادَة
bilobate	ثَنَائِي الْفَصِّ؛ ذُو فَصَّيْنِ	birth membranes	أَعْشِيَّةُ الْوِلَادَة (السَّلَى وَالْمَشِيَاء)
bilobular, bilobulate	ثَنَائِي الْفُصْبِصِّ؛ ذُو فُصْبِصَيْنِ	bisacromial	بَيْنَ الْأَحْرَمَيْنِ (فُظُر)
bilocular, biloculate	ثَنَائِي الْمَسْكَنِ؛ ذُو مَسْكَتَيْنِ	bisacromial diameter	الْقُطْرُ بَيْنَ الْأَحْرَمَيْنِ
bilocular joint	مَفْصِلٌ ذُو مَسْكَتَيْنِ	bisaxillary	مَعْلَقٌ بِالْإِظْطَيْنِ
bilocation	ثَنَائِيَّةُ الْمَسْكَنِ؛ إِزْدَوَاجِيَّةُ الْمَسْكَنِ	bisection	تَنْصِيفٌ؛ شَطْر
bimalleolar	مَعْلَقٌ بِالْكَعْبَيْنِ	biseptate	مُنَصَّفٌ بِحَاوِزٍ
bimaxillary	مَعْلَقٌ بِالْفَكَيْنِ	bishop's cap (pars superior duodeni)	الْجُرْءُ الْعُلَوِيُّ لِلْإِنْتَاعِشِرِيِّ
binangle	ثَنَائِي الرُّوَايَا	bisiliac	بَيْنَ الْحَرْفَتَيْنِ (فُظُر)
binary	ثَنَائِي	bisiliac diameter	الْقُطْرُ بَيْنَ الْحَرْفَتَيْنِ
binaural	1. ذُو أُذُنَيْنِ 2. مَعْلَقٌ بِالْأُذُنَيْنِ	bispinous diameter	الْقُطْرُ بَيْنَ الشَّوْكَتَيْنِ
binauricular	1. مَعْلَقٌ بِصِيَوَاتِي الْأُذُنَيْنِ 2. بَيْنَ الْأُذُنَيْنِ	bistephanic	بَيْنَ التَّوَيَحَاوَيْنِ (فِي الْقِيَاسَاتِ الشَّرِيحِيَّة)
binauricular axis	الْمُخَوَّرُ بَيْنَ الْأُذُنَيْنِ	bistratal	ثَنَائِي الطَّبَقَاتِ
bind	1. يَحْزِمُ 2. يَرْبِطُ؛ يَرْتَبِطُ	bisulcate	ذُو تَلَمَيْنِ؛ ثَنَائِي الْأَتْلَامِ
binocular field	سَاحَةُ إِنْصَارِ الْعَيْنَيْنِ	bite	1. عَضَّةٌ 2. إِظْبَاقٌ
binotic (binaural)	1. مَعْلَقٌ بِالْأُذُنَيْنِ 2. ذُو أُذُنَيْنِ	bite plane	1. مُسْتَوَى الْعَضَّةِ 2. مُسْتَوَى الْإِظْبَاقِ
biorbital	مَعْلَقٌ بِالْحَجَاجَيْنِ	bite rim (occlusion rim)	حَافَةُ الْعَضَّةِ (حَافَةُ الْإِظْبَاقِ)
biorbital angle	الزَّوَايَةُ بَيْنَ الْحَجَاجَيْنِ	bitemporal diameter	الْقُطْرُ بَيْنَ الصَّدْقَيْنِ
biotomy	تَشْرِيحُ الْأَحْيَاءِ	bitrochanteric diameter	الْقُطْرُ بَيْنَ الْمُدَوَّرَيْنِ
biparietal	بَيْنَ الْجِدَارِيَيْنِ (فُظُر)	bituberal (bi-ischial)	بَيْنَ الْإِسْكَيْنِ
biparietal diameter	الْقُطْرُ بَيْنَ الْجِدَارِيَيْنِ	bituberal diameter	الْقُطْرُ بَيْنَ الْحَدَبَتَيْنِ
biparietal suture (sutura sagittalis)	الْدَّرُزُ بَيْنَ الْجِدَارِيَيْنِ (الْدَّرُزُ السَّهْيِي)	bitubercular spinal process	النَّاتِيءُ الشُّوكِيَّ الثَّنَائِي الْحَدْبِيَّاتِ
bipartid uterus	رَجَمٌ ذُو مَسْكَتَيْنِ	bivalve	ثَنَائِي الْمَضْرَاعِ
bipartite	ذُو قِسْمَيْنِ؛ ذُو مَسْكَتَيْنِ	biventer	ذَاثُ الْبَطْنَيْنِ (عَضَلَة)
biped	ذُو قَدَمَيْنِ	biventer cervicis (musculus spinalis capitis)	ذَاثُ الْبَطْنَيْنِ الرَّقَبِيَّةِ (الْعَضَلَةُ الشُّوكِيَّةُ الرَّأْسِيَّة)
bipedal	1. مَعْلَقٌ بِالْقَدَمَيْنِ 2. ذُو قَدَمَيْنِ	biventer mandibulae (musculus digastricus)	ذَاثُ الْبَطْنَيْنِ الْفَكِّيَّةِ (الْعَضَلَةُ ذَاتُ الْبَطْنَيْنِ)
bipennate muscle	الْعَضَلَةُ ذَاثُ الْوَتَرَيْنِ	biventral	1. ذَاثُ الْبَطْنَيْنِ 2. ذُو بَطْنَيْنِ
biperforate	ثَنَائِي الثُّقْبِ؛ ذُو ثُقْبَيْنِ	biventral lobule	النُّصْبِصُ ذُو الْبَطْنَيْنِ
bipolar	1. ذُو قُطْبَيْنِ؛ ثَنَائِي الْقُطْبِ 2. مَعْلَقٌ بِالْقُطْبَيْنِ؛ قُطْبِيَّتَيْنِ		

biventricular 1. متعلق بالْبُطَيْنَيْنِ 2. ذو بُطَيْنَيْنِ؛ ثنائي البطين

bizygomatic 1. متعلق بالْوَجْهَيْنِ 2. بين الوجنتين
bizygomatic breadth العرض بين الوجنتين

black substance المادة السوداء

blade نضل؛ لوح

blade bone (scapula) عظم اللوح (عظم الكتف)

blade of ilium (ala ossis ilii) اللوح الحرقفي (جناح عظم الحرقفة)

Blandin's (ganglion submandibulare) عُقْدَةُ بِلانْدِن (العُقْدَةُ تحت الفك السفلي)

Blandin's glands (glandulae linguae anteriores) عُذَدُ بِلانْدِن (العُدَدُ اللِّسَانِيَّةُ الأمامية)

Blaschko's lines خطوط بلاشكو

Blasius' duct (ductus parotideus) قَنَاةُ بِلَازْيُوس (القَنَاةُ التَّكْفِيَّةُ)

blastemal skull (membranous skull) الجُمُحْمَةُ المَآرِمِيَّةُ (الجُمُحْمَةُ الغشائية) [جنين]

blastocyst الكيسة الأريمية



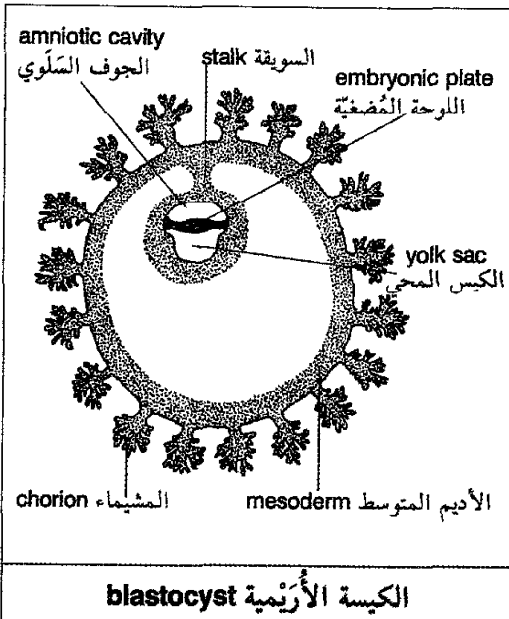

blastodermic layer طبقة أديم الأريمة

bleb (bulla) فقاعة

bleeder's joint مفصل نزفي

blephar- 1. سابقة بمعنى الجفن 2. سابقة بمعنى السوط

blepharal جفني

blepharon (palpebra) الجفن

Blessig's lacuna (Blessig's cyst) جُوبَةُ بِلِيسِيغ (كيسة بليسغ)

Blessig's spaces أحياء بليسغ (في محيط الشبكية)

blind أعمى

blind gut (cecum) الأعور

blind intestine (cecum) المعي المقل (الأعور)

blind spot البقعة العمياء (في شبكية العين)

blood دم

blood channels أقبية دموية

blood vessel وعاء دموي

blood-vascular system الجهاز الوعائي الدموي

blue navel شرة زرقاء (بعد الجراحة)

blue spot البقعة الزرقاء (في المنغولية)

Blumenbach's plane مستوى بلومنباخ (في قاعدة اللحف)

blunt dissection تشريح كليل

RNA (Basle Nomina Anatomica) منسخر الأسماء

Bochdalek's duct (ductus thyroglossalis) قَنَاةُ بوكْدَالِك (القَنَاةُ الدَّرَوِيَّةُ اللِّسَانِيَّةُ)

Bochdalek's ganglion (plexus dentatus superior) عُقْدَةُ بوكْدَالِك (الضَّفِيرَةُ المُسَنَّةُ العلوية)

Bochdalek's gap (hiatus pleuroperitonealis) ثَغْرَةُ بوكْدَالِك (الْفُرْجَةُ الجَنْبِيَّةُ الصَّفَافِيَّةُ)

Bochdalek's valve صمام بوكْدَالِك (في القناة الدمعية)

Bock's ganglion (carotid ganglion) عُقْدَةُ بوك (العُقْدَةُ السَّابِيَّةُ)

Bock's nerve (ramus pharyngeus ganglii عَصَبُ بوك (الْفَرْعُ البلعومي للعُقْدَةُ الجَنَاحِيَّةُ pterygopalatini)

Bock's valve صمام بوك (في القناة الدمعية)

Bock's ganglion (carotid ganglion) عُقْدَةُ بوك (العُقْدَةُ السَّابِيَّةُ)

Bock's nerve (ramus pharyngeus ganglii عَصَبُ بوك (الْفَرْعُ البلعومي للعُقْدَةُ الجَنَاحِيَّةُ pterygopalatini)

Bock's valve صمام بوك (في القناة الدمعية)

Bock's ganglion (carotid ganglion) عُقْدَةُ بوك (العُقْدَةُ السَّابِيَّةُ)

Bock's nerve (ramus pharyngeus ganglii عَصَبُ بوك (الْفَرْعُ البلعومي للعُقْدَةُ الجَنَاحِيَّةُ pterygopalatini)

Bock's valve صمام بوك (في القناة الدمعية)

Bock's ganglion (carotid ganglion) عُقْدَةُ بوك (العُقْدَةُ السَّابِيَّةُ)

Bock's nerve (ramus pharyngeus ganglii عَصَبُ بوك (الْفَرْعُ البلعومي للعُقْدَةُ الجَنَاحِيَّةُ pterygopalatini)

Bock's valve صمام بوك (في القناة الدمعية)

Bock's ganglion (carotid ganglion) عُقْدَةُ بوك (العُقْدَةُ السَّابِيَّةُ)

Bock's nerve (ramus pharyngeus ganglii عَصَبُ بوك (الْفَرْعُ البلعومي للعُقْدَةُ الجَنَاحِيَّةُ pterygopalatini)

Bock's valve صمام بوك (في القناة الدمعية)

body composition	تَرْكِيبُ الْجِسْمِ	basihyal bone	جِسْمُ الْعَظْمِ اللَّامِيّ
body of cerebellum	جِسْمُ الْمُخَيِّحِ	basilar bone (basioccipital bone)	الْعَظْمُ الْقَاعِيّ
body of fornix	جِسْمُ الْقَبْرِ		(الْعَظْمُ الْقَذَالِيّ الْقَاعِيّ)
body of Highmore (mediastinum testis TA)	جِسْمُ هَيْمُور (مَنْصِفُ الْخُطْبِيَّةِ)	basioccipital bone	الْعَظْمُ الْقَذَالِيّ الْقَاعِيّ
body of Retzius	جِسْمُ رَتْزِيُوس	basiotic bone	الْعَظْمُ الْقَوْنِيْعِيّ
body stalk	سَوِيْقَةُ الْجِسْمِ (في الدِّمْنِيْن)	basisphenoid bone	الْعَظْمُ الْوَتْدِيّ الْقَاعِيّ
body surface area	بَاحَةُ سَطْحِ الْجِسْمِ	Bertin's bone (concha sphenoidalis TA)	عَظْمُ بِيْرْتَان (مَحَارَةُ الْوَتْدِيّ)
bodies of Arantius (aortic valve nodules)	أَجْسَامُ أَرَانْتِيُوس (عُقْدَاتُ صِمَامِ الْأُبْهَرِ)	blade bone (scapula)	عَظْمُ اللَّوْح (عَظْمُ الْكَتِفِ)
Bogros space	حَيِّزُ بُوغْرُوس (في البطن)	bone fibers	أَلْيَافُ عَظْمِيَّة [أَسْنَان]
Bohn nodules	عُقْدَاتُ بُون (كَيْسِيَّاتُ اشْتِمَالِيَّة فِي حَنْك الْوَلِيد)	bone growth	نُمُو الْعَظْم
Bolton point	نُقْطَةُ بُولْتُون (نقطة على القحف)	bone marrow	يَقِي الْعَظْم
Bolton triangle	مُثَلَّثُ بُولْتُون	bone resorption	ارْتِشَافٌ عَظْمِيّ
Bolton-nasion plane	مُسْتَوَى الْأَنْيَقَى لِبُولْتُون	bone trabeculas	تَرَابِيْقُ عَظْمِيَّة
bone	عَظْم [ج: عِظَام]	bones of face	عِظَامُ الْوَجْهِ
accessory bone	عَظْمٌ إِضَافِيّ	bones of fingers	عِظَامُ الْأَصَابِعِ
accessory cuboid bone	عَظْمٌ تَرْدِيّ إِضَافِيّ	bones of skull	عِظَامُ الْجُمُجْمَةِ
accessory multangular bone (os centrale)	الْعَظْمُ الْعَدِيدُ الزَّوَايَا الْإِضَافِيّ (الْعَظْمُ الْمَرْكَزِيّ)	bones of toes (ossa digitorum pedis)	عِظَامُ أَصَابِعِ الْقَدَمِ
acetabular bone (acetabulum)	الْحُقَى	breast bone (sternum)	عَظْمُ الصَّدْر (عَظْمُ الْقَمَرِ)
acromial bone (acromion)	الْأَخْرَم	bregmatic bone (parietal bone)	الْعَظْمُ الْهَامِيّ (الْعَظْمُ الْجِدَارِيّ)
alar bone (os sphenoidale)	الْعَظْمُ الْجَنَاحِيّ (الْعَظْمُ الْوَتْدِيّ)	brittle bones (osteogenesis imperfecta)	عِظَامٌ هَسَّة (تَكَوُّنُ الْعَظْمِ الْتَاقِصِ)
Albers-Schonberg marble bones (osteopetrosis)	عِظَامُ أَلْبِرْز-شُونْبِرْغ المَرْمَرِيَّة (تَضَخُّرُ الْعِظَامِ)	bundle bone	عَظْمٌ حُرْمِيّ
Albrecht's bone (basiotic bone)	عَظْمُ أَلْبْرِخْت (الْعَظْمُ الْقَوْنِيْعِيّ)	calcaneal bone (calcaneus TA)	الْعَقِيْبِيّ (عَظْمُ الْعَقَبِ)
alisphenoid bone (ala major ossis sphenoidalis)	الْعَظْمُ السِّبْنَاحِيّ الْوَتْدِيّ (السِّبْنَاحُ الْكَبِيرُ لِلْعَظْمِ الْوَتْدِيّ)	calf bone (fibula TA)	عَظْمُ الرَّبْلَةِ (السَّطِيَّة)
alveolar bone	عَظْمٌ سِنِّيّ	cancellated bone, cancellous bone (substantia spongiosa ossium)	عَظْمٌ اسْفَنْجِيّ (المَادَّةُ الْاسْفَنْجِيَّةُ التَّلَظِيَّةُ)
ankle bone, astragaloid bone (talus)	الْكَاجِل	capitate bone (os capitatum TA)	الْعَظْمُ الْكَبِير
back bone	الْعَمُودُ الْفَقْرِيّ	carpal bones (ossa carpi TA)	عِظَامُ الرُّسْغِ
basal bone	الْعَظْمُ الْقَاعِيّ	cartilage bone	عَظْمٌ عَضْرُوفِيّ
		cavalry bone (rider's bone)	عَظْمُ الْفَرَسَانِ
		central bone (os centrale)	الْعَظْمُ الْمَرْكَزِيّ (في الرِّسْغِ)
		chalky bones (osteopetrosis)	عِظَامٌ طَبَاشِيْرِيَّة (تَضَخُّرُ الْعِظَامِ)



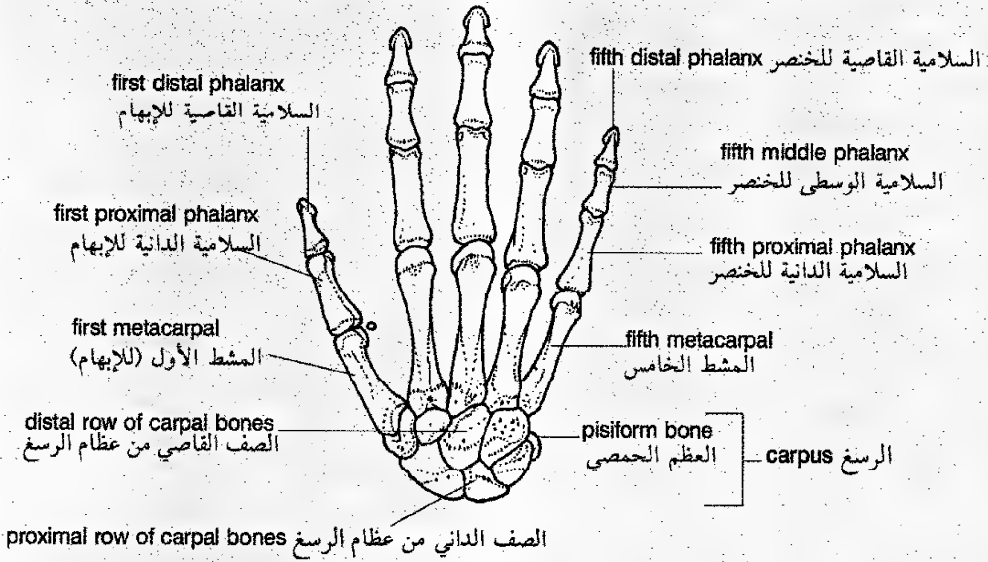

الرسغ واليد the carpus and hand

bones of hand عظام اليد



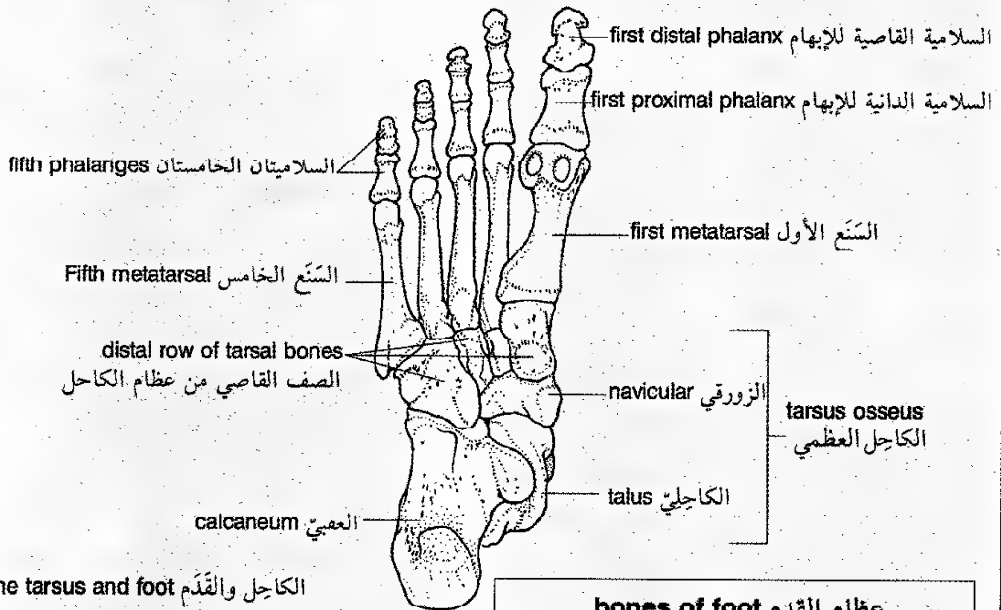

الكاحل والقدم the tarsus and foot

bones of foot عظام القدم

العظام
cheek bone (os zygomaticum TA) عَظْمُ الْخَدِّ (العَظْمُ الْوَجْهِي)
coccygeal bone (os coccygis TA) عَظْمُ الْعُضْعُصِ
collar bone (clavicula) عَظْمُ الطَّلُوقِ (عَظْمُ التَّرْقُوءَةِ)
compact bone (substantia compacta ossium) عَظْمٌ مُكْتَبِرٌ (المادَّةُ العَظْمِيَّةُ الْمُكْتَبِرَةُ)
cortical bone عَظْمٌ قِشْرِي
costal bone (os costale TA) عَظْمُ الضِّلْعِ
cotyloid bone (os acetabuli) الْحُقُ
cranial bones (bones of cranium) عِظَامُ الرَّحْفِ
cribriform bone (os ethmoidale TA) العَظْمُ الْمُصَفَّرِي (العَظْمُ الْوَرَبَالِي)
cuboid bone (os cuboideum TA) العَظْمُ التَّرْدِي
cuckoo bone (os coccygis TA) عَظْمُ الْوَقُوقِ (عَظْمُ الْعُضْعُصِ)
cuneiform bone of carpus (os triquetrum TA) العَظْمُ الْإِسْفِينِي فِي الرُّسْغِ (العَظْمُ الْمُتَلَي)
dermal bone عَظْمٌ جِلْدِي
ear bones (auditory ossicles) عِظَامُ الْأَذُنِ (عَظْمَاتُ السَّمْعِ)
ectethmoid bones عِظَامُ الْغُرْبَالِي الْوَحْشِيَّةِ
ectocuneiform bone (os cuneiform laterale) العَظْمُ الْإِسْفِينِي الْوَحْشِي
endochondral bone عَظْمٌ عُضْرُوفِي
entocuneiform bone (os cuneiform mediale) العَظْمُ الْإِسْفِينِي الْإِنْسِي
epactal bones (ossa suturalia) الْعِظَامُ الدَّرْزِيَّةِ
ethmoid bone (os ethmoidale TA) العَظْمُ الْغُرْبَالِي
exercise bone عَظْمُ التَّمَارِينِ
exoccipital bone عَظْمُ قَدَالِي خَارِجِي
external cuneiform bone (os cuneiforme laterale) العَظْمُ الْإِسْفِينِي الطَّاهِرِ (العَظْمُ الْإِسْفِينِي الْوَحْشِي)
facial bones عِظَامُ الْوَجْهِ
femoral bone عَظْمُ الْفَخْذِ
fibular bone عَظْمُ السَّطَلِيَّةِ

first carpal bone (os trapezium TA) العَظْمُ الرُّسْغِي الْأَوَّلُ (العَظْمُ الْمُرَبَّعِي)
first cuneiform bone (os cuneiforme mediale) العَظْمُ الْإِسْفِينِي الْأَوَّلُ (العَظْمُ الْإِسْفِينِي الْإِنْسِي)
first tarsal bone (os cuneiform mediale) العَظْمُ الْكَاحِلِي الْأَوَّلُ (العَظْمُ الْإِسْفِينِي الْإِنْسِي)
flank bone (os ilium) عَظْمُ الْحَاسِرَةِ (عَظْمُ الْحَرْقَفَةِ)
flat bone عَظْمٌ مُسَطَّحٌ
fourth carpal bone (os hamatum TA) العَظْمُ الرُّسْغِي الرَّابِعُ (العَظْمُ الْكَلَابِي)
fourth turbinate bone (concha nasalis suprema) عَظْمُ الْمَحَارَةِ الرَّابِعَةِ (الْمَحَارَةُ الْأَنْفِيَّةُ الْعُلْيَا)
frontal bone (os frontale TA) العَظْمُ الْحَبْهِي
funny bone العَظْمُ الطَّرِيفِ (فِي الْفَخْذِ)
great carpal bone (os capitatum TA) العَظْمُ الرُّسْغِي الْكَبِيرُ (العَظْمُ الْكَبِيرُ)
hamate bone (os hamatum TA) العَظْمُ الْكَلَابِي
haunch bone (os coxae TA) عَظْمُ الْوَرْكَ
heel bone (calcaneus) الْعَقِيْبِي (عَظْمُ الْعَقِيبِ)
highest turbinate bone (concha nasalis suprema) عَظْمُ الْمَحَارَةِ الْعُلْيَا (الْمَحَارَةُ الْأَنْفِيَّةُ الْعُلْيَا)
hip bone (os coxae TA) عَظْمُ الْوَرْكَ
humeral bone (humerus) عَظْمُ الْعُضْدِ
hyoid bone العَظْمُ اللَّامِي
iliac bone (os ilium TA) عَظْمُ الْحَرْقَفَةِ
incarial bone (os interparietale) العَظْمُ بَيْنَ الْجِدَارِي
incisive bone (os incisivum) العَظْمُ الْقَاطِعِي
interior maxillary bone (mandible) الْفَكُّ السُّفْلِي
inferior spongy bone (concha nasalis inferior) العَظْمُ الْإِسْفَنْجِي السُّفْلِي (الْمَحَارَةُ الْأَنْفِيَّةُ السُّفْلِيَّةِ)
inferior turbinate bone (concha nasalis inferior) عَظْمُ الْمَحَارَةِ السُّفْلِيَّةِ (الْمَحَارَةُ الْأَنْفِيَّةُ السُّفْلِيَّةِ)
innominate bone (os coxae TA) العَظْمُ اللَّامُسَمَّى (عَظْمُ الْوَرْكَ)
intermediate bone (os lunatum TA) العَظْمُ الْمُتَوَسِّطُ (العَظْمُ الْوَلَدِي)

intermediate carpal bone (os lunatum TA) العَظْمُ
الرُّشْغِيّ الْمُوَسَّط (العَظْمُ الْهَلَالِيّ)

intermediate cuneiform bone (os cuneiforme
intermedium) العَظْمُ الْإِسْفِينِيّ الْمُوَسَّط

internal cuneiform bone (os cuneiform mediale)
العَظْمُ الْإِسْفِينِيّ الْغَائِر (العَظْمُ الْإِسْفِينِيّ الْإِنْسِيّ)

interparietal bone (os interparietale) العَظْمُ بَيْنَ
الْجِدَارِيّ

intrachondrial bone عَظْمُ غُضْرُوفِيّ

ischial bone (os ischii TA) عَظْمُ الْإِسْك ؛ عَظْمُ
الْوَرِك

ivory bones (osteopetrosis) تَصَحُّرُ الْعِظَام

jugal bone (os zygomaticum TA) العَظْمُ الْوُجْنِيّ

lacrimal bone العَظْمُ الدَّمْعِيّ

lamellated bone عَظْمُ صَفَاحِيّ

larger multangular bone (os trapezium TA) العَظْمُ
الْعَدِيدُ الزَّوَايا الْأَكْبَر (العَظْمُ الْمُرَبَّعِيّ)

lateral cuneiform bone العَظْمُ الْإِسْفِينِيّ الْوَسْطِيّ

lenticular bone of hand (os pisiforme TA) العَظْمُ
الْعَدْسِيّ فِي الْيَد (العَظْمُ الْجُمْصِيّ)

lentiform bone العَظْمُ الْعَدْسِيّ الشَّكْل

lesser trapezium bone (os trapezoideum) العَظْمُ
الْمُرَبَّعِيّ الْأَصْغَر (العَظْمُ الْمُنْحَرِفِيّ)

lingual bone (hyoid bone) العَظْمُ اللِّسَانِيّ (العَظْمُ
الْلاَمِيّ)

long bone عَظْمٌ طَوِيل

lower jaw bone (mandibula) الْفَكُّ السُّفْلِيّ

lunate bone (os lunatum TA) العَظْمُ الْهَلَالِيّ

malar bone (os zygomaticum) العَظْمُ الْوُجْنِيّ

marble bones (osteopetrosis) تَصَحُّرُ الْعِظَام

mastoid bone العَظْمُ الْحُشَائِيّ

maxillary bone (maxilla) الْفَكُّ الْعُلَوِيّ

maxilloturbinal bone (concha nasalis inferior) عَظْمُ
الْمَحَارَةِ الْفَكِّيَّة (الْمَحَارَةُ الْأَفْتِيَّة السُّفْلِيَّة)

medial cuneiform bone العَظْمُ الْإِسْفِينِيّ الْإِنْسِيّ

membrane bone عَظْمُ غَشَائِيّ

mesocuneiform bone (os cuneiform
intermedium) العَظْمُ الْإِسْفِينِيّ الْمُوَسَّط

metacarpal bones عِظَامُ السَّع

metatarsal bones عِظَامُ الْمِشْط

middle cuneiform bone (os cuneiform
intermedium) العَظْمُ الْإِسْفِينِيّ الْمُوَسَّط

middle turbinate bone (concha nasalis media) عَظْمُ
الْمَحَارَةِ الْمُوَسَّطَة (الْمَحَارَةُ الْأَفْتِيَّة الْمُوَسَّطَة)

nasal bone (os nasale TA) العَظْمُ الْأَنْفِيّ

navicular bone of foot (os naviculare) العَظْمُ
الرُّورَقِيّ

navicular bone of hand (os scaphoideum) العَظْمُ
الْقَارِيّ

nonlamellated bone (woven bone) عَظْمٌ لَاصِفَاتِيحِيّ

occipital bone (os occipitale) العَظْمُ الْقَذَالِيّ

odontoid bone (dens axis) عَظْمُ سَيْتِي (الْفَاوِي) (النَّاسِي)
السَّيْلِي لِلْفَقْرَةِ الرَّقِيَّة الثَّانِيَّة

orbital bone (os zygomaticum) العَظْمُ الْحَجَاجِيّ
(العَظْمُ الْوُجْنِيّ)

orbitosphenoidal bone (ala minor ossis
sphenoidalis) العَظْمُ الْحَجَاجِيّ الْوَتْدِيّ (الْجَنَاحُ الصَّغِيرُ
لِلْعَظْمِ الْوَتْدِيّ)

palate bone, palatine bone (os palatinum TA) عَظْمُ
الْحَنَآك

parietal bone (os parietale TA) العَظْمُ الْجِدَارِيّ

pelvic bone (os coxae TA) عَظْمُ الْحَوْض (عَظْمُ الْوَرِك)

perichondral bone عَظْمٌ مُحِيطٌ بِالْغُضْرُوفِ

periosteal bone عَظْمٌ سِمْحَاقِيّ

petrosal bone, petrous bone (pars petrosa ossis
temporalis) العَظْمُ الصَّخْرِيّ (الْجُزْءُ الصَّخْرِيّ لِلْعَظْمِ
الصَّخْرِيّ)

phalangeal bones of foot (ossa digitorum pedis) عِظَامُ
سَلَامِيَّاتِ الْقَدَم

phalangeal bones of hand (ossa digitorum manus) عِظَامُ
سَلَامِيَّاتِ الْيَد

pisiform bone (os pisiforme TA) العَظْمُ الْجُمْصِيّ

pneumatic bone (os pneumaticum TA) عَظْمٌ هَوَائِيّ
 postsphenoidal bone مَوْخَرُ الْعَظْمِ الْوَتْدِيّ
 postulnar bone (os pisiforme) الْعَظْمُ خَلْفَ الزُّنْدِ
 (الْعَظْمُ الْجُمُصِيّ)
 prefrontal bone (pars nasalis ossis frontalis) الْعَظْمُ
 أَمَامَ الْجَبْهِيّ (الْجُزْءُ الْأَنْفِيّ لِلْعَظْمِ الْجَبْهِيّ)
 prefrontal bone of von Bardeleben (processus
 frontalis maxillae) الْعَظْمُ أَمَامَ الْجَبْهِيّ لِفَوْن بَارْدِيلِين
 (الْثَانِيَةُ الْجَبْهِيَّةُ لِفَكِّ الْعُلْوِيّ)
 preinterparietal bone مَقْدَمُ الْعَظْمِ بَيْنَ الْجِدَارِيّ
 premaxillary bone (premaxilla) عَظْمٌ مَقْدَمُ الْفَكِّ
 الْعُلْوِيّ
 presphenoidal bone مَقْدَمُ الْعَظْمِ الْوَتْدِيّ
 primitive bone عَظْمٌ بَدَائِيّ
 proper epactal bone (os interparietale) الْعَظْمُ بَيْنَ
 الْجِدَارِيّ
 pterygoid bone (processus pterygoideus ossis
 sphenoidalis) الْعَظْمُ الْجَنَاحِيّ (الْثَانِيَةُ الْجَنَاحِيَّةُ لِلْعَظْمِ
 الْوَتْدِيّ)
 pubic bone (os pubis TA) عَظْمُ الْعَانَةِ
 pyramidal bone (os triquetrum TA) الْعَظْمُ الْهَرَمِيّ
 (الْعَظْمُ الْمُثَلَّثِيّ)
 radial bone (radius) عَظْمُ الْكُعْبُرَةِ
 radial carpal bone (os scaphoideum TA) الْعَظْمُ
 الرَّسْعِيّ الْكُعْبُرِيّ (الْعَظْمُ الْقَارِبِيّ)
 replacement bone (cartilage bone) عَظْمٌ اسْتِعَاضِيّ
 (عَظْمٌ غُضْرُوفِيّ)
 resurrection bone (os sacrum TA) عَظْمُ النُّشُورِ (عَظْمُ
 الْعِزْرِ)
 rider's bone عَظْمُ الْفُرْسَانِ
 Riolan's bones عِظَامُ رِيُولَانَ (عِظَامٌ صَغِيرَةٌ فِي الدَّرَجِ الْقَذَالِيّ
 الصَّخْرِيّ)
 rudimentary bone عَظْمٌ رَدِيمٌ
 sacral bone (os sacrum TA) عَظْمُ الْعِزْرِ
 scaphoid bone of foot (os naviculare TA) الْعَظْمُ
 الرَّوْرَقِيّ

scaphoid bone of hand (os scaphoideum TA) الْعَظْمُ الْقَارِبِيّ
 scapular bone (scapula) عَظْمُ الْكَتِفِ
 second cuneiform bone (os cuneiform
 intermedium) الْعَظْمُ الْإِسْفِينِيّ الثَّانِي (الْعَظْمُ الْإِسْفِينِيّ الْمُتَوَسِّطُ)
 second tarsal bone (os cuneiform intermedium)
 الْعَظْمُ الْكَاحِلِيّ الثَّانِي (الْعَظْمُ الْإِسْفِينِيّ الْمُتَوَسِّطُ)
 semilunar bone (os lunatum TA) الْعَظْمُ الْهِلَالِيّ
 sesamoid bones (ossa sesamoidea TA) الْعِظَامُ
 السَّمْسِمَانِيَّةُ
 sesamoid bones of foot (ossa sesamoidea pedis)
 عِظَامُ الْقَدَمِ السَّمْسِمَانِيَّةُ
 sesamoid bones of hand (os sesamoidea manus)
 عِظَامُ الْيَدِ السَّمْسِمَانِيَّةُ
 shin bone (tibia) الْقُشْرِبُ
 short bone عَظْمٌ قَصِيرٌ
 smaller multangular bone (os trapezoideum)
 الْعَدِيدُ الزُّوَايا الْأَصْغَرُ (الْعَظْمُ الْمُتَحَرِّفِيّ)
 solid bone (substantia compacta ossium) عَظْمٌ صُلْبٌ
 (الْمَادَّةُ الْعَظْمِيَّةُ الْمُثَبِّتَةُ)
 sphenoid bone (os sphenoidale TA) الْعَظْمُ الْوَتْدِيّ
 sphenoturbinal bone (concha sphenoidalis) عَظْمُ
 الْمَحَارَةِ الْوَتْدِيَّةِ (مَحَارَةُ الْوَتْدِيّ)
 spoke bone (radius) عَظْمُ الْكُعْبُرَةِ
 spongy bone (substantia spongiosa ossium) عَظْمٌ
 إِسْفَنْجِيّ (الْمَادَّةُ الْعَظْمِيَّةُ الْإِسْفَنْجِيَّةُ)
 squamo-occipital bone الْعَظْمُ الصَّدْفِيّ الْقَذَالِيّ
 squamous bone (pars squamosa ossis temporalis)
 الْعَظْمُ الصَّدْفِيّ (الْجُزْءُ الصَّدْفِيّ لِلْعَظْمِ الْمُذْغِيّ)
 stirrup bone (stapes) الْعَظْمُ الرَّكَابِيّ (الرَّكَابُ)
 substitution bone (cartilage bone) عَظْمٌ اسْتِعَاضِيّ
 (عَظْمٌ غُضْرُوفِيّ)
 superior spongy bone (concha nasalis superior)
 الْعَظْمُ الْإِسْفَنْجِيّ الْعُلْوِيّ (الْمَحَارَةُ الْأَنْفِيَّةُ الْعُلْوِيَّةُ)
 superior turbinate bone (concha nasalis superior)

عَظْمُ المَحَارَةِ العُلْيَا (المَحَارَةُ الأَثْنِيَّةُ العُلْوِيَّةُ)
 supernumerary bone عَظْمٌ زِيَادِي
 suprainterparietal bone العَظْمُ فَوْقَ مُلتَقَى الجِدَارِيَّينِ
 supraoccipital bone العَظْمُ فَوْقَ القَدَائِي
 suprapharyngeal bone (os sphenoidale TA) العَظْمُ
 فَوْقَ البُلْعُومِ (العَظْمُ الوَتْدِي)
 suprasternal bones (ossa suprasternalia) العِظَامُ فَوْقَ
 القَصَصِ
 supreme turbinate bone (concha nasalis suprema)
 عَظْمُ المَحَارَةِ العُلْيَا (المَحَارَةُ الأَثْنِيَّةُ العُلْيَا)
 sutural bones (ossa suturalia) عِظَامُ دَرَزِيَّةٍ
 tarsal bones (ossa tarsi TA) عِظَامُ الكَاخِلِ
 temporal bone (os temporale TA) العَظْمُ الصَّدْغِي
 thigh bone (femur) عَظْمُ الفَخِذِ
 third cuneiform bone (os cuneiform laterale) العَظْمُ
 الإِسْفِينِي الثَّلَاثِ (العَظْمُ الإِسْفِينِي الوَشِيثِي)
 third tarsal bone (os cuneiform laterale) العَظْمُ
 الكَاخِلِي الثَّلَاثِ (العَظْمُ الإِسْفِينِي الوَشِيثِي)
 tongue bone (os hyoideum) العَظْمُ اللِّسَانِي (العَظْمُ
 اللَّامِي)
 trapezium bone (os trapezium) العَظْمُ المُرَبَّيعِي
 trapezium bone of Lyser (os trapezoideum) العَظْمُ
 المُرَبَّيعِي لِلايْزِر (العَظْمُ المُنْحَرِفِي)
 trapezoid bone (os trapezoideum) العَظْمُ المُنْحَرِفِي
 trapezoid bone of Henle (processus pterygoideus
 ossis sphenoidalis) العَظْمُ المُنْحَرِفِي لِهَنْلِي (الثَّانِي
 الجَنَاحِي للعَظْمِ الوَتْدِي)
 trapezoid bone of Lyser (os trapezium) العَظْمُ
 المُنْحَرِفِي بِحَسَبِ لا يَزِر (العَظْمُ المُرَبَّيعِي)
 triangular bone, triquetral bone (os triquetrum)
 العَظْمُ المُثَلَّثِي
 triangular bone of tarsus (os triquetrum tarsi)
 العَظْمُ المُثَلَّثِي الكَاخِلِي
 tympanic bone (pars tympanica ossis temporalis)
 العَظْمُ الطَّبَلِي (الْجُزْءُ الطَّبَلِي للعَظْمِ الصَّدْغِي)
 ulnar bone (ulna TA) عَظْمُ الرُّنْدِ

ulnar carpal bone (os triquetrum) العَظْمُ الرُّسْغِي
 الرُّنْدِي (العَظْمُ المُثَلَّثِي)
 unciform bone, uncinat bone (os hamatum)
 العَظْمُ الكَلَابِي
 upper jaw bone (maxilla) الفَكُّ العُلْوِي
 vesalian bone (os vesalianum pedis) عَظْمُ فِيزَالْيُوس
 فِي القَدَمِ
 vomer bone (vomer TA) المِوَكَّةُ
 Whetle bones (vertebrae thoracicae) عِظَامُ هَوَيْتِل
 (الْفَقَرَاتِ الصَّدْرِيَّةُ)
 whirl bone (1. patella 2. caput ossis femoris) عَظْمُ
 التَّدْوِيرِ 1. الرُّضْفَةُ 2. رَأْسُ عَظْمِ الفُخْدِ
 wormian bones (ossa suturalia) عِظَامُ ورميانية عِظَامُ
 دَرَزِيَّةٍ
 woven bone عَظْمُ مَحْبُوكٍ
 xiphoid bone (sternum) العَظْمُ الخِنْجَرِي (عَظْمُ
 القَصَصِ)
 zygomatic bone (os zygomaticum) العَظْمُ الزَّجْنِي
Bonnet's capsule (vagina bulbi) مِخْفَلَةٌ بُونِي (عِمْدُ المُفْلَةِ)
Bonwill triangle مُثَلَّثُ بُونُول
bony عَظْمِي
 bony anterior nasal aperture (apertura
 piriformis) الفُتْحَةُ العَظْمِيَّةُ الأَمَامِيَّةُ لِلْأَنْفِ (الفُتْحَةُ
 الكَحْثَرِيَّةُ الشَّكْلِ)
 bony canals of ear الأنْفَاقُ العَظْمِيَّةُ لِلْأُذُنِ
 bony cavity of nose الجَوْفُ العَظْمِي لِلْأَنْفِ
 bony choanae المَنْعَرَانِ العَظْمِيَّانِ
 bony face (facies ossea cranii) الوَجْهُ العَظْمِي؛ الْهَيْكَلُ
 العَظْمِي لِلْوَجْهِ
 bony forehead الجَبْهَةُ العَظْمِيَّةُ
 bony hard palate الحَنَكُ العَظْمِي الصَّلْبُ
 bony labyrinth اللَّيْثَةُ العَظْمِيَّةُ
 bony palate (palatum osseum TA) الحَنَكُ العَظْمِي
 bony septum of nose الْحَاجِزُ العَظْمِي لِلْأَنْفِ
 bony substance of tooth مَادَّةُ السِّنِّ العَظْمِيَّةُ
 bony suture دَرَزُ عَظْمِي

border	حافة
border moulding	تشكيل الحوافي [أسنان]
border of acetabulum (labrum acetabulare)	حافة
	الحق (شفا الحق)
border of oval fossa (limbus fossae ovalis)	حافة
	الحفرة البيضوية (حوف الحفرة البيضوية)
border zone	منطقة حافية
bosselated	ذو برزات
bosselation	1. برزة 2. تمجر
botryoid	عنقودي
botuliform	سجقتي الشكل
bouton	حبة
Bouchard's nodes	عقد بوشار (في مفاصل الأصابع المتكسة)
Bourger's ligament (ligamentum popliteum obliquum)	رباط بورجير (الرباط المأبضي المائل)
bowel	أمعاء
Bowman's lamina (lamina limitans anterior corneae)	صفائح بومان (الصفائح المحددة الأمامية للقرنية)
Bowman's layer (lamina limitans anterior corneae)	طبقة بومان (الصفائح المحددة الأمامية للقرنية)
Bowman's membrane (lamina limitans anterior corneae)	غشاء بومان (الصفائح المحددة الأمامية للقرنية)
Bowman's muscle (musculus ciliaris)	عضلة بومان (العضلة الهدبية)
box	علبة
Boyer's bursa (1. bursa infrahyoidea 2. bursa retrohyoidea)	جراب بوير (1. الجراب تحت اللامي 2. الجراب (الجراب)
	خلف اللامي)
brachi-	سابعه بمعنى العضد؛ الذراع
brachia [sing. brachium]	عضدان [ف: عضد]
brachial	عضدي
brachial artery	الشريان العضدي
brachial fascia	اللفافة العضدية
brachial muscle	العضلة العضدية
brachial plexus nerve	عصب الضفيرة العضدية

brachial region anterior	التاجية العضدية الأمامية
brachial triangle (axillary triangle)	المثلث العضدي (المثلث الإبطي)
brachial tubercle of humerus	الحذبة العضدية لعظم العضد
brachial veins	الأوردة العضدية
brachiform	ذراعي الشكل
brachiocarpal articulation	المفصل العضدي الرسغي
brachiocephalic	عضدي رأسي
brachiocephalic artery	الشريان العضدي الرأسي
brachiocephalic trunk	الجذع العضدي الرأسي
brachiocephalic veins	الأوردة العضدية الرأسية
brachiorural	عضدي ساق
brachiocubital	1. عضدي ساعدي 2. عضدي مرفقي
brachiocubital ligament (ligamentum collaterale ulnare)	الرباط العضدي المرفقي (الرباط الجانبي الزندي)
brachiofaciolingual	عضدي وجهي لساني
branchium [pl. branchia]	خيشوم [ج: خياشيم]
brachioradial	عضدي كعبري
brachioradial articulation	المفصل العضدي الكعبري
brachioradial ligament (ligamentum collaterale radiale)	الرباط العضدي الكعبري (الرباط الجانبي الكعبري)
brachioradial muscle	العضلة العضدية الكعبرية
brachioulnar articulation	المفصل العضدي الزندي
brachium TA [pl. brachia]	1. العضد [ج: أعضد] 2. ذراع
brachium colliculi inferioris TA	الذراع السفلية للأكمة
brachium colliculi superioris TA	الذراع العلوية للأكمة
brachium conjunctivum (cerebelli)	الذراع المتجمعة (السويقة العلوية للمخيخ)
brachium opticum	الذراع البصرية
brachium pontis (pedunculus cerebellaris medius)	الذراع الجسرية (السويقة الوسطى للمخيخ)
brachymorphic	قصير وعرض القائمة

brachytypical (brachymorphic)	قَصِيرٌ وَعَرِيفٌ الْقَامَةُ	brain mantle (Cortex cerebri)	قَشْرَةُ الدِّمَاغِ (قَشْرَةُ الْمُخِّ)
brain	دِماغ	brain sand (acervulus)	رَمْلُ الدِّمَاغِ
brain center	مَرْكَزٌ دِماغِي	brain stem	جَذَعُ الدِّمَاغِ



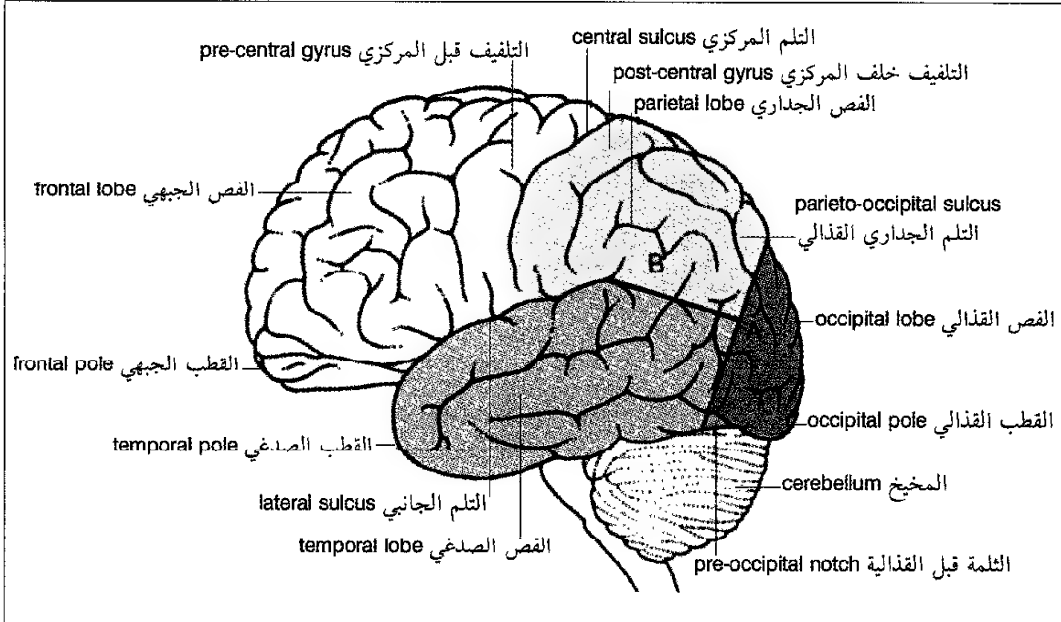

the brain: lateral view منظر جانبي للدماغ



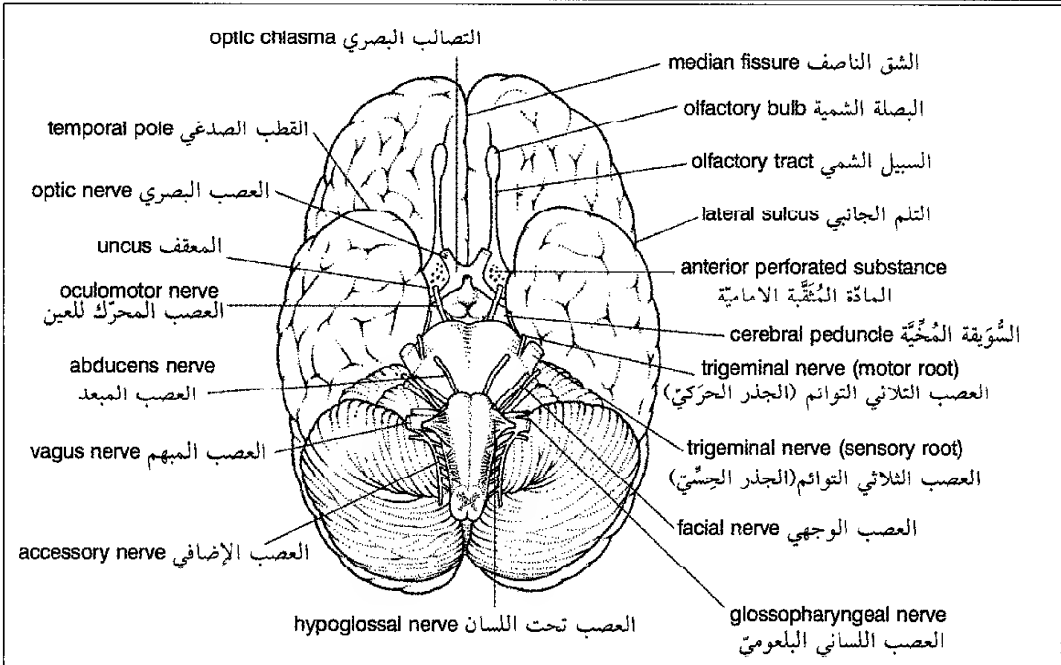

the brain: inferior view منظر سفلي للدماغ



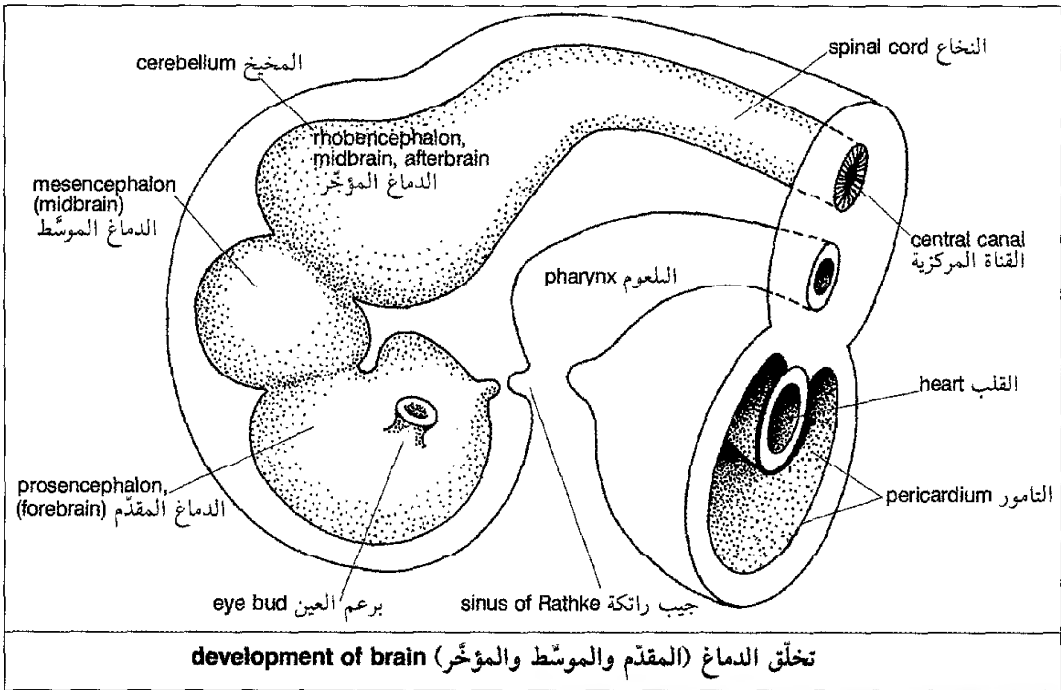

braincase

القحف

brainstem

جذع الدماغ

brainstem activating system

الجُمْلَةُ الْمُنَسَّطَةُ لِجَذْعِ

الدماغ

branch

فَرْع [ج: فُرُوع]

branched

مُتَفَرِّع

branched rib

ضِلْعٌ مُتَفَرِّعٌ

branchia [sing. branchium]

خَيْشُوم [ف: خَيْشُوم]

branchial arch

قَوْسٌ خَيْشُومِيَّةٌ

branchial cartilage

عَضْرُوفٌ خَيْشُومِيَّةٌ

branchial fissure (branchial cleft)

شَقٌّ خَيْشُومِيٌّ (فَلَجٌ خَيْشُومِيٌّ)

branchial groove

تَلَمٌّ خَيْشُومِيٌّ

branchial pouch (pharyngeal pouch)

الْحَبِيَّةُ

الْخَيْشُومِيَّةُ (الْحَبِيَّةُ الْبُلْعُومِيَّةُ)

brandy nose (rosacea)

(الْعُدُّ الْوَرْدِيَّةُ) الْأَنْفُ الْتَيْلِيَّةُ الْلَوْنُ

breast

ثَدِي

breast bone (sternum)

عَظْمُ الصَّدْرِ (عَظْمُ الْقَصَصِ)

breathing

تَنَفُّسِي

breathing tube

أَنْبَرٌ تَنَفُّسِي



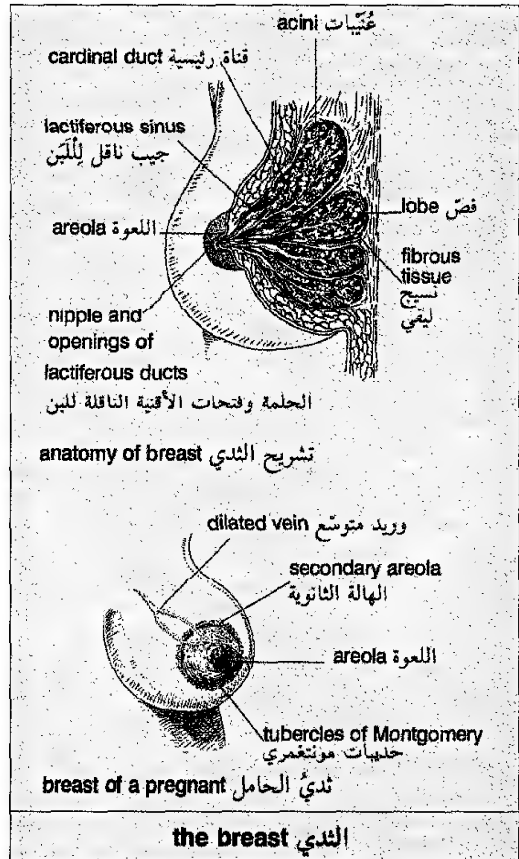

bregma TA	هَامَّة (نقطة التقاء العظام الجداريين بالعظام الجبهيين)	Broca's angle (ophryospinal angle)	زاوية بروكا (الزاوية المخجئة الشوكية)
bregmatic	هامي	Broca's area	بَاخَة بروكا
bregmatic bone (parietal bone)	العظم الهامي (العظم الجداري)	Broca's center	مركز بروكا (في المخ)
bregmatic fontanelle	البافوخ الهامي	Broca's convolution	تلفيف بروكا (في المخ)
bregmatolambdoid arc	القوس الهامية اللامية	Broca's fissure	شق بروكا (تلم بروكا)
bregmatomastoid suture	الدرز الهامي الخشائي	Broca's gyrus (Broca's convolution)	تلفيف بروكا
Breschert's veins (venae diploicae)	أوردة بريشبرت (أوردة خلال اللوحين)	Broca's motor speech area	بَاخَة بروكا الكلامية الحركية
Breschet's canals (canales diploici TA)	أنفاق بريشت (أنفاق خلال اللوحين)	Broca's parolfactory area (area subcallosa)	البَاخَة المُجاورة للبَاخَة الشَّمِيَّة بحسب بروكا (البَاخَة تحت الثقبية)
Breschet's hiatus (helicotrema)	فُرَجَة بريشت (ثقب القوقعة)	Broca's plane (visual plane)	مُسْتَوَى بروكا (مستوى الإبصار)
breviflexor	مُثَبِّتَة قَصِيرَة (عَصَلَة)	Broca's point (auricular point)	نقطة بروكا (النقطة الأذنية)
brevilineal (brachymorphic)	قَصِيرٌ وَعَرِضٌ الْقَامَة	Broca's pouch	جَبِيَّة بروكا (في الشفر الكبير)
bridge	جِسْر	Broca's region	نَاحِيَة بروكا
bridge of the nose	جِسْر الأنف	Brodie's bursa (bursa subtendinea muscoli gastrocnemii lateralis)	جَرَاب برودي (الجراب تحت الوتر الوخشي لعَضَلَة الساق)
bridle (frenum)	لِجَام	Brodmann's areas	بَاخَات برودمان (في قشرة المخ)
brim of pelvis	حَاة الحوض العليا	Broesike's fossa (parajejunal fossa)	خُفْرَة بروزيك (الخفرة المُجاورة للصائم)
broad	عَرِض	bronchi [pl. bronchus TA]	قَصَبَات [ف: قَصَبَة]؛ شُعَب هَوَائِيَة
broad ligament	رَبَاط عَرِض	bronchia [sing. bronchium]	قَصَبَات؛ شُعَب هَوَائِيَة
broad ligament of liver (ligamentum falciforme)	الرَبَاط العَرِض للكَبِد (الرَبَاط المُنحَلِي)	bronchial	قَصَبِي؛ شُعَبِي
hepatis	(الكبدية)	bronchial arteries	شَرَايِين القَصَبَات
broad ligament of lung (ligamentum pulmonale)	الرَبَاط العَرِض للرئة (الرَبَاط الرئوي)	bronchial bud	بُرْعَم قَصَبِي
broad ligament of uterus (ligamentum latum uteri)	الرَبَاط العَرِض الرَّجَمِي	bronchial glands	العُدَد القَصَبِيَة
broad part of anterior annular ligament of leg (retinaculum musculorum extensorum pedis superioris)	الجُزء العَرِض للرَبَاط الحَلَقِي الأمامي للساق (القيد العلوي للعَضَلَة بامِطَة القَدَم)	bronchial narrowing of esophagus	ضَبْطَة المَرِيء القَصَبِيَة
Broadbent's registration point	نُقْطَة تَسْجِيل برودبنت (نقطة في القحف)	bronchial tree	الشَّجَرَة القَصَبِيَة
Broadbent-Bolton plane	مُسْتَوَى برودبنت - بولتون	bronchial veins	الأوردة القَصَبِيَة
		bronchiole	قَصَبِيَة
		bronchiolo-	سَابِقَة بمعنى القَصَبِيَة



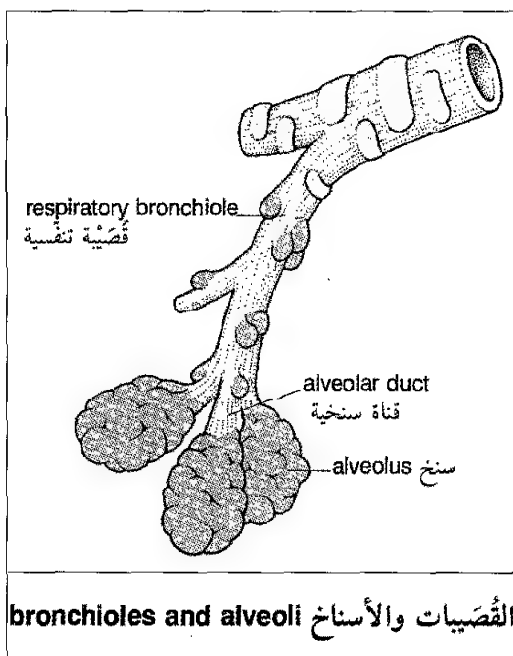

bronchiolus TA [pl. bronchioli] قَصْبِيَّةٌ؛ شُعْبِيَّةٌ [ج: قَصَبِيَّاتٍ؛ شُعْبِيَّاتٍ]

bronchium قَصْبَةٌ صَغِيرَةٌ

bronchoalveolar قَصْبِيٌّ سَنَخِيٌّ

bronchocavernous قَصْبِيٌّ كَهْفِيٌّ

bronchoesophageal قَصْبِيٌّ مَرِيئِيٌّ

bronchoesophageal muscle العَضَلَةُ الْقَصْبِيَّةُ الْمَرِيئِيَّةُ

bronchomediastinal trunk الْحِذْعُ الْقَصْبِيُّ الْمَنْصِفِيُّ

bronchopancratic قَصْبِيٌّ بَنَكْرِيَّاسِيٌّ

bronchopleural قَصْبِيٌّ جَنْبِيٌّ

bronchopulmonary قَصْبِيٌّ رِئَوِيٌّ

bronchopulmonary lymph nodes الْعُقَدُ اللَّمْفِيَّةُ الْقَصْبِيَّةُ الرِّئَوِيَّةُ

bronchopulmonary segment قِطْعَةُ قَصْبِيَّةٍ رِئَوِيَّةٍ

bronchotracheal قَصْبِيٌّ رُغَامِيٌّ

bronchovesicular قَصْبِيٌّ حُورِيصَلْبِيٌّ

bronchus TA [pl. bronchi] الْقَصْبَةُ؛ الشَّعْبَةُ الْهَوَائِيَّةُ

accessory bronchus الْقَصْبَةُ الْإِضَافِيَّةُ

anterior basal segmental bronchus قَصْبَةُ الْقِطْعَةِ الْأَمَامِيَّةِ الْبَاسِلِيَّةِ

anterior segmental bronchus قَصْبَةُ الْقِطْعَةِ الْأَمَامِيَّةِ

apical bronchus الْقَصْبَةُ الْقِمِّيَّةُ

apical segmental bronchus قَصْبَةُ الْقِطْعَةِ الْقِمِّيَّةِ

apicoposterior segmental bronchus قَصْبَةُ الْقِطْعَةِ الْقِمِّيَّةِ الْخَلْفِيَّةِ

bronchus lobares TA الْقَصْبَةُ الْفُصِّيَّةُ

bronchus cardiacus الْقَصْبَةُ الْقَلْبِيَّةُ

bronchus lingularis inferior TA الْقَصْبَةُ اللِّسَانِيَّةُ السُّفْلَى

bronchus lingularis superior TA الْقَصْبَةُ اللِّسَانِيَّةُ الْعُلْوَى

bronchus principalis TA الْقَصْبَةُ الرَّأْسِيَّةُ

bronchus segmentalis anterior TA قَصْبَةُ الْقِطْعَةِ الْأَمَامِيَّةِ

bronchus segmentalis apicalis TA قَصْبَةُ الْقِطْعَةِ الْقِمِّيَّةِ

bronchus segmentalis apicoposterior TA قَصْبَةُ الْقِطْعَةِ الْقِمِّيَّةِ الْخَلْفِيَّةِ

bronchus segmentalis basalis anterior TA قَصْبَةُ الْقِطْعَةِ الْقَاعِيَّةِ الْأَمَامِيَّةِ

bronchus segmentalis basalis lateralis TA قَصْبَةُ الْقِطْعَةِ الْقَاعِيَّةِ الْوَحْشِيَّةِ

bronchus segmentalis basalis medialis (bronchus cardiacus TA) قَصْبَةُ الْقِطْعَةِ الْقَاعِيَّةِ الْإِنْسِيَّةِ (الْقَصْبَةُ الْقَلْبِيَّةُ)

bronchus segmentalis basalis posterior TA قَصْبَةُ الْقِطْعَةِ الْقَاعِيَّةِ الْخَلْفِيَّةِ

bronchus segmentalis lateralis TA قَصْبَةُ الْقِطْعَةِ الْوَحْشِيَّةِ

bronchus segmentalis medialis TA قَصْبَةُ الْقِطْعَةِ الْإِنْسِيَّةِ

bronchus segmentalis posterior TA قَصْبَةُ الْقِطْعَةِ الْخَلْفِيَّةِ

bronchus segmentalis superior TA قَصْبَةُ الْقِطْعَةِ الْعُلْوَى

cardiac bronchus الْقَصْبَةُ الْقَلْبِيَّةُ

cardiac segmental bronchus قَصْبَةُ الْقِطْعَةِ الْقَلْبِيَّةِ

eparterial bronchus	القَصَبَةُ فَوْقَ الشَّرَيَانِ
hyperarterial bronchi	القَصَبَاتُ تَحْتَ الشَّرَيَانِ
inferior lingular bronchus	القَصَبَةُ اللُّسِينِيَّةُ السُّفْلِيَّةُ
lateral basal segmental bronchus	قَصَبَةُ الْقِطْعَةِ الْمُحَرِّشِيَّةِ الْقَاعِيَّةِ
lateral segmental bronchus	قَصَبَةُ الْقِطْعَةِ الْوَحْشِيَّةِ
lohar bronchus	القَصَبَةُ الْفَصِيَّةُ
main bronchus	القَصَبَةُ الرَّئِيسِيَّةُ
medial basal segmental bronchus	قَصَبَةُ الْقِطْعَةِ الْإِنْسِيَّةِ الْقَاعِيَّةِ
medial segmental bronchus	قَصَبَةُ الْقِطْعَةِ الْإِنْسِيَّةِ
posterior basal segmental bronchus	قَصَبَةُ الْقِطْعَةِ الْخَلْفِيَّةِ الْقَاعِيَّةِ
posterior segmental bronchus	قَصَبَةُ الْقِطْعَةِ الْخَلْفِيَّةِ
primary bronchus (bronchus principalis TA)	القَصَبَةُ الرَّئِيسِيَّةُ
secondary bronchus	قَصَبَةُ ثَانَوِيَّةُ
segmental bronchus (bronchus segmentalis TA)	قَصَبَةُ الْقِطْعَةِ
stem bronchus	1. قَصَبَةُ جَذْعِيَّةُ [جَنِين] 2. قَصَبَةُ رَئِيسِيَّةُ
subapical bronchus	القَصَبَةُ تَحْتَ الْقِمَّةِ
superior segmental bronchus	قَصَبَةُ الْقِطْعَةِ الْعُلَوِيَّةِ
tracheal bronchus	القَصَبَةُ الرُّغَامِيَّةُ
brown enamel	مِيْنَاءُ أَسْمَر
brown fat	دُهْنٌ أَسْمَر
Browning's vein	وَرِيدٌ بَرَاوِنِيغ (القسم العلوي من الوريد الفاغري السفلي)
Bruce's tract (septomarginalis tract)	سَبِيلُ بَرُوس (السَّيْلُ) الحاجزي الحافوي
Bruch's layer (complexus basalis choroideae)	طَبَقَةُ بروخ (المُعَقَّدُ الْقَاعِيُّ لِلْمَشِيمِيَّةِ)
Bruch's mcembranc (lamina basalis choroideac)	غِشَاءُ بروخ (الصَّفِيحَةُ الْقَاعِيَّةُ لِلْمَشِيمِيَّةِ)
Brucke's fibers (fibrae meridionales muscoli ciliaris)	أَلْيَافُ بَرُوك (الأَلْيَافُ الْخَطَّ طَوِيلَةُ لِلْعَضَلَةِ الْهَدْيِيَّةِ)
Brucke's muscle	عَضَلَةُ بَرُوك (الأَلْيَافُ الْطَوِيلَةُ لِلْعَضَلَةِ الْهَدْيِيَّةِ)

Brucke's tunic (tunica nerva of Brucke)	غِلَازَةُ بَرُوك (الغِلَازَةُ الْعَصَبِيَّةُ الْبَرُوكِيَّةُ) (للمقلة)
Brudzinski's sign	عَلَامَةُ بَرُودزِينسكي (في التهاب السحايا)
Brugsch index	مَنْسَبُ بَرُوغْش (منسب محاط الصدر لطول الجسم)
Brunn's membrane	غِشَاءُ بَرُون (ظاهرة المنطقة الشمية في الأنف)
Brushfield's spots	بُقَعُ بَرُوشفيلد (على القرنية)
Bryant's line	خَطُّ بَرِيَانْت
bucca	شِدْق
bucca cavi oris TA	شِدْقُ جَوْفِ الْفَمِ
buccal	شِدْقِي؛ قَمْوِي
buccal angle	زَاوِيَّةُ شِدْقِيَّةِ
buccal artery	الشَّرْيَانُ الشَّدْقِي
buccal cavity	حُفْرَةُ شِدْقِيَّةِ
buccal embrasure	مَسَافَةُ شِدْقِيَّةِ
buccal fat pad (corpus adiposum buccae)	الْوَسَادَةُ الدُّهْنِيَّةُ الشَّدْقِيَّةِ (الجِسمُ الشَّحْوِي الشَّدْقِي)
buccal flange	شَفِيرُ شِدْقِي
buccal frenum	لِجَامُ الشَّدْقِ
buccal gingiva	اللِّسَةُ الشَّدْقِيَّةِ
buccal glands	الْعُدَدُ الشَّدْقِيَّةِ
buccal groove	تَلَمُّ شِدْقِي
buccal hiatus	فُرْجَةُ شِدْقِيَّةِ
buccal lymph node	العُقْدَةُ اللَّمْفِيَّةُ الشَّدْقِيَّةِ
buccal margin	حَافَةُ الشَّدْقِ
buccal nerve	عَصَبُ شِدْقِي
buccal notch	الثُّلْمَةُ الشَّدْقِيَّةِ
buccal orifice (rima oris)	فُوهَةُ الْفَمِ
buccal peak	ذِرْوَةُ شِدْقِيَّةِ
buccal pit	الْوَهْدَةُ الشَّدْقِيَّةِ
buccal region	النَّاحِيَةُ الشَّدْقِيَّةِ
buccal shelf	رَفٌّ شِدْقِي
buccal surface	الطَّحُّ الشَّدْقِي
buccal veins	الْأَوْرِدَةُ الشَّدْقِيَّةِ
buccal vestibule	وَهْلِيَةُ الشَّدْقِ

buccal wall	1. جِدَارُ الشَّدْقِ 2. جِدَارُ شِدْقِي (جِدَارُ خَدِّي) [أسنان]
buccally	مُتَّجِهَةٌ نَحْوَ الشَّدْقِ
buccinator	المُؤَوِّقَةُ (عَصَلَةٌ)
buccinator artery (arteria buccalis TA)	شِرْيَانُ المِؤَوِّقَةِ (الشَّرْيَانُ الشَّدْقِي)
buccinator crest	عُرْتُ المِؤَوِّقَةِ
buccinator muscle	العَصَلَةُ المِؤَوِّقَةُ
buccoaxial angle	زَاوِيَةُ شِدْقِيَّةٍ مَحْوَرِيَّةٍ
buccoaxiocervical (buccoaxiokingival)	شِدْقِيٌّ مَحْوَرِيٌّ عُنُقِي (شِدْقِيٌّ مَحْوَرِيٌّ لِنَوِي)
buccoaxiokingival	شِدْقِيٌّ مَحْوَرِيٌّ لِنَوِي
buccocervical	شِدْقِيٌّ عُنُقِي
buccocervical ridge	الحَرْفُ الشَّدْقِيُّ العُنُقِي
buccodistal	شِدْقِيٌّ وَخْشِيٌّ (قَاصِي)
buccofacial	شِدْقِيٌّ وَجْهِي
buccofacial obturator	السَّدَادَةُ الرَّجْهِيَّةُ الشَّدْقِيَّةُ
buccolingual	شِدْقِيٌّ لِنَوِي
buccolingual ridge	الحَرْفُ الشَّدْقِيُّ اللِّثَوِي
buccolabial	شِدْقِيٌّ شَفَوِي
buccolingual	شِدْقِيٌّ لِسَانِي
buccolingual diameter	الْقَطْرُ الشَّدْقِيُّ اللِّسَانِي
buccolingual plane	المُسْتَوَى الشَّدْقِيُّ اللِّسَانِي
buccolingually	شِدْقِيًّا لِسَانِيًّا
buccomaxillary	شِدْقِيٌّ فَكِّيٌّ عُلْوِيٌّ
buccomesial	شِدْقِيٌّ إِنْسِيٌّ
bucconasal	شِدْقِيٌّ أَنْفِيٌّ
bucconasal membrane	الغِشَاءُ الشَّدْقِيُّ الْأَنْفِي
bucconasopharyngeal membrane	غِشَاءُ شِدْقِيٍّ أَنْفِيٍّ بُلْعُومِيٍّ
bucconasopharyngeal muscle	العَصَلَةُ الشَّدْقِيَّةُ الْأَنْفِيَّةُ البُلْعُومِيَّةُ
buccopharyngeal	شِدْقِيٌّ بُلْعُومِيٌّ
buccopharyngeal fascia	اللِّفَافَةُ الشَّدْقِيَّةُ البُلْعُومِيَّةُ
buccopharyngeal membrane	الغِشَاءُ الشَّدْقِيُّ البُلْعُومِي
buccopharyngeal muscle	العَصَلَةُ الشَّدْقِيَّةُ البُلْعُومِيَّةُ

buccoplacement	مُسَادَقَةٌ (زَيْعَةٌ نَحْوَ الشَّدْقِ)
buccula	عَبَبٌ (دَقَنٌ إِصَابَةٌ صَغِيرَةٌ)
bud	بُرْعَمٌ
bud of urethra (bulbus penis)	بُرْعَمُ إِخْلِيلِيٍّ (بَصَلَةٌ القَضِبِ)
bud point	مَسْحَلٌ بُرْعَمِيٌّ



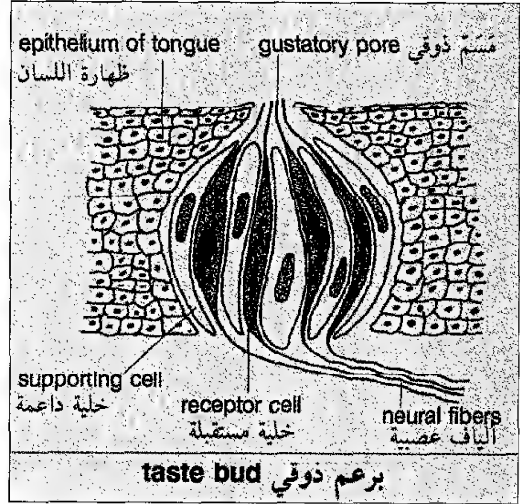

Budge's center	مَرَكُزُ بُودْجِيهِ 1. مَرَكُزُ الْإِنْتِمَاطِ 2. المَرَكُزُ الِهْدِي (النَّخَاعِي)
bulb	بَصَلَةٌ
bulb of aorta	بَصَلَةُ الْأَبْهَرِ
bulb of corpus cavernosum (bulbus penis TA)	بَصَلَةُ الْجِسْمِ الْكَهْفِيِّ (بَصَلَةُ الْقَضِبِ)
bulb of corpus spongiosum (bulbus penis TA)	بَصَلَةُ الْجِسْمِ الْإِسْفَنْجِي (بَصَلَةُ الْقَضِبِ)
bulb of eye (bulbus oculi TA)	بَصَلَةُ الْعَيْنِ
bulb of hair	بَصَلَةُ الشَّعْرَةِ
bulb of Krause	بَصَلَةُ كَرَاوِزِه
bulb of ovary	بَصَلَةُ الْمَيْضِ
bulb of penis (bulbus penis TA)	بَصَلَةُ الْقَضِبِ
bulb of posterior horn	بَصَلَةُ الْقَرْنِ الْخَلْفِيِّ
bulb of urethra (bulbus penis)	بَصَلَةُ إِخْلِيلِيَّةٍ (بَصَلَةُ القَضِبِ)
bulb of vestibule of vagina (vestibulovaginal bulb)	بَصَلَةُ دِغْلِيرِ الْمَهْلِ

bulb-	سابقة بمعنى البصلة	bulbus TA [pl. pulbi]	بَصْلَةٌ [ج: بَصَلَات]
bulbar	بَصْلِيّ	bulbus aortae TA	بَصْلَةُ الْأَبْهَرِ
bulbar colliculus (corpus spongiosum penis)	الْأَكِيمَةُ	bulbus arteriosus	بَصْلَةُ شِرْيَائِيَّة
	البَصْلِيَّة (الجِسْمُ الإسْفَنْجِيّ للقُصْب)	bulbus caroticus	بَصْلَةُ السُّبَاتِي
bulbar conjunctiva	مُلْحِمَةُ الْمُثَلَّة	bulbus cornus occipitalis ventriculi lateralis TA	
bulbar fascia (vagina bulbi)	الْمَقَاةُ البَصْلِيَّة (عِنْدُ الْمُثَلَّة)		بَصْلَةُ الْقَرْنِ القَذَالِيّ لِلْبُطْنِ الجَانِبِيّ
bulbar respiratory center	المَرْكَزُ التنفُّسِيّ البَصْلِيّ	bulbus cornus posterioris ventriculi lateralis TA	
bulbar ridges	الحُرُوفُ البَصْلِيَّة (الْقَلْبِيَّة)		بَصْلَةُ الْقَرْنِ الخَلْفِيّ لِلْبُطْنِ الجَانِبِيّ
bulbar sheath (vagina bulbi)	عِنْدُ الْمُثَلَّة	bulbus inferior venae jugularis TA	البَصْلَةُ السُّفْلِيَّةُ
bulbar tract	السَّبِيلُ البَصْلِيّ		لِلوَرِيدِ الوَدَاجِيّ
bulbi [sing. bulbus]	بَصَلَات [ف: بَصْلَةٌ]	bulbus oculi TA	الْمُثَلَّةُ؛ بَصْلَةُ الْعَيْنِ
bulbiform	بَصْلِيّ الشَّكْل	bulbus olfactorius TA	البَصْلَةُ السَّمِيَّة
bulbo-	سابقة بمعنى البصلة	bulbus penis TA	بَصْلَةُ الْقُصْب
bulboatrial	بَصْلِيّ أُذِينِيّ	bulbus pili TA	بَصْلَةُ الشَّعْرَةِ
bulbocavernosus (musculus bulbospongiosus)	البَصْلِيَّة	bulbus superior venae jugularis TA	البَصْلَةُ الْعُلْوِيَّةُ
	الكَهْفِيَّة (العَضَلَةُ البَصْلِيَّة الاسْفَنْجِيَّة)		لِلوَرِيدِ الوَدَاجِيّ
bulbocavernous gland	الْعُدَّةُ البَصْلِيَّةُ الكَهْفِيَّة	bulbus venae jugularis inferior	البَصْلَةُ السُّفْلِيَّةُ لِلوَرِيدِ
bulbocavernous muscle (musculus bulbospongiosus)	العَضَلَةُ البَصْلِيَّةُ الكَهْفِيَّة (العَضَلَةُ البَصْلِيَّةُ الإسْفَنْجِيَّة)		الوَدَاجِيّ
		bulbus venae jugularis superior	البَصْلَةُ الْعُلْوِيَّةُ
			لِلوَرِيدِ الوَدَاجِيّ
bulboid	بَصْلَانِيّ؛ شَبِيهُ البَصْلَةِ	bulbus vestibuli vaginae TA	بَصْلَةُ دِهْلَازِ المَهْلِ
bulbomembranous	بَصْلِيّ غَشَائِيّ	bulla TA [pl. bullae]	فُقَاعَةٌ [ج: فُقَاعَات]
bulbonuclear	بَصْلِيّ نَوَوِيّ	bulla ethmoidalis cavi nasi TA	الفُقَاعَةُ العِزْبَالِيَّةُ
bulbopontine	بَصْلِيّ جَسْرِيّ		لِجُوفِ الأنْفِ
bulbospinal	بَصْلِيّ نُخَاعِيّ	bulla ethmoidalis ossis ethmoidalis Na	الفُقَاعَةُ
	السَّبِيلُ البَصْلِيّ النُّخَاعِيّ		العِزْبَالِيَّةُ للعَظْمِ العِزْبَالِيّ
bulbospiral fibers	أَلْيَافٌ حَلَزُونِيَّةٌ بَصْلِيَّة (أَلْيَافُ الْقَلْبِ الحَلَزُونِيَّة)	bulla fornicis (corpus mamillare)	فُقَاعَةُ الْقَبْو (الجِسْمِ الحَلِيمِيّ)
			الفُقَاعَةُ الحُشَائِيَّة
bulbospongiosus	البَصْلِيَّةُ الإسْفَنْجِيَّة (عضلة)	bulla mastoidea	فُقَاعَةُ الْقَبْو
bulbourethral (bulbus penis TA)	1. متعلق ببَصْلَةِ الإِخْلِيل (بَصْلَةُ الْقُصْب) 2. متعلق ببَصْلَةِ الْقُصْب	bulla of fornix	الفُقَاعَةُ العَظْمِيَّة (لِلأُذُنِ الظَاهِرَةِ)
	شِرْيَانُ البَصْلَةِ الإِخْلِيلِيَّة (شِرْيَانُ بَصْلَةِ الْقُصْب)	bulla ossea	الفُقَاعَةُ الطَّرَائِيَّة
	الْعُدَّةُ البَصْلِيَّةُ الإِخْلِيلِيَّة	bulla tympani	
bulbourethral artery (arteria bulbi penis TA)			فُقَاعَات [ف: فُقَاعَةٌ]
bulbourethral gland			1. مُتَمَيِّح 2. فُقَاعِيّ
bulbous shape	بَصْلِيّ الشَّكْل	bullae [sing. bulla]	
bulboventricular	بَصْلِيّ بَطْنِيّ	bullate	
		bullous	فُقَاعِيّ
		bullular canals (spatia zonularia TA)	الْأَثْنِيَّةُ الفُقَاعِيَّة

	(الأخيارُ الطَّبِيئَةُ)	كنت هيس (الحزمةُ الأذينيةُ البطينيةُ)
bundle (fasciculus TA)	حزمة [ج: حزم]	الحزمةُ الطولانيةُ الإنسيةُ longitudinal medial bundle
A.V. bundle (bundle of His)	الحزمةُ الأذينيةُ البطينيةُ	الحزمةُ الرئيسيةُ main bundle
	(حزمة هيس)	الحزمةُ الدماغُ المُقدِّمُ الإنسيةُ medial forebrain bundle
aberrant bundle	حزمة زائغة	Meynert's bundle (tractus habenulo-
atrioventricular bundle (bundle of His)	الحزمةُ	interpeduncularis TA) حزمة ماينرت (السبيلُ الجنائحي بين
	الأذينيةُ البطينيةُ (حزمة هيس)	السبيلين)
basis bundles (fasciculi proprii)	الحزمُ الأساسيةُ	Monakow's bundle (tractus rubrospinalis TA) حزمة
	(الحزمُ المخصوصةُ)	موناكوف (السبيلُ الحُمراويُّ الشوكي)
Bruce's bundle (cornucommissural bundle)	حزمة	muscle bundle حزمة عضلية
	بروس (الحزمةُ القرينيةُ الصَّواريَّةُ)	olfactory bundle الحزمةُ الشميةُ
bundle bone	عظم حُرِّيَّ	olivocochlear bundle of Rasmussen الحزمةُ الرتيوتيةُ
bundle branch	حزمة	القوقعيةُ لراسموسين
bundle of Helweg (olivospinal tract)	حزمة هيلونغ	papillomacular bundle الحزمةُ الحليميةُ البُغعيةُ
	(السبيلُ الرتيوتِي الشوكي)	posterior longitudinal bundle (fasciculus
bundle of His (fasciculus atrioventricularis)	حزمة	longitudinalis medialis) الحزمةُ الطولانيةُ الخلفيةُ
	هيس (الحزمةُ الأذينيةُ البطينيةُ)	(الحزمةُ الطولانيةُ الإنسيةُ)
bundle of Oort (olivocochlear bundle of		precommissural bundle الحزمةُ أمامِ الصَّوَارِ
Rasmussen)	حزمة أورت (الحزمةُ الرتيوتيةُ القوقعيةُ	Schultz's bundle (fasciculus longitudinalis
	لراسموسين)	dorsalis) حزمة شولتز (الحزمةُ الطولانيةُ الظَّهرانيةُ)
bundle of Rasmussen (olivocochlear bundle of		Schultze's bundle (interfascicular fasciculus) حزمة
Rasmussen)	الحزمةُ الرتيوتيةُ القوقعيةُ لراسموسين	شولتزة (الحزمةُ بين الحزم)
bundle of Stanley Kent (fasciculus		sinoatrial bundle الحزمةُ الجيبيةُ الأذينيةُ
atrioventricularis)	حزمة ستانلي كنت (الحزمةُ الأذينيةُ	solitary bundle (tractus solitarius medullae) الحزمةُ
	البطينيةُ)	المُفردةُ (السبيلُ المُفردُ للتخاع)
bundle of Vicq d' Azyr (fasciculus		subcallosal bundle الحزمةُ تحت القفصِي
mamillothalamicus)	حزمة فيك دازير (الحزمةُ الحَلَمِيَّةُ	thalamomamillary bundle (fasciculus
	المهاديةُ)	mamillothalamicus) الحزمةُ الحَلَمِيَّةُ المهاديةُ
cornucommissural bundle	الحزمةُ القرينيةُ الصَّواريَّةُ	Thorel's bundle حزمة ثوريل (في القلب)
fundamental bundles (fasciculi proprii)	الحزمُ	transverse bundles of palmar aponeurosis الحزمُ
	الأساسيةُ (الحزمُ المخصوصةُ)	المُستعرضةُ للسَّفاقي الرَّاحِي
ground bundles (fasciculi proprii)	الحزمُ الأساسيةُ	Turck's bundle (fasciculus temporopontinus) حزمة
	(الحزمُ المخصوصةُ)	تورك (الحزمةُ الصَّدغِيَّةُ الجسريةُ)
Keith's bundle (sinoatrial bundle)	حزمة كيث (الحزمةُ	uncinate bundle الحزمةُ الشَّصِيَّةُ
	الجيبيةُ الأذينيةُ)	Weissmann's bundle حزمة فايسمان (حزمة مغزلي العَصَلَة)
Kent-His bundle (fasciculus atrioventricularis)	حزمة	Burdach's fissure شق بورداخ

Burdach's tract (fasciculus cuneatus medullae

spinalis) سَبِيلُ بورداخ (الحُزْمَةُ الإسْفِينِيَّةُ النُّخَاعِيَّةُ السُّوَكِيَّةُ)

buried tonsil لَوْرَةٌ دَفِيئَةٌ**Burns' space** (fossa jugularis) حَيْزُ بِيرْنز (الحُفْرَةُ الْوِدَاجِيَّةُ)**Burow's vein** وَرِيدُ بِيرو (يَنْغَسِمُ لَوْرًا الْبَابُ)**bursa TA** [pl. bursae] جِرَابُ

bursa anserina TA الجِرَابُ الْوَدِّيُّ

bursa cubitalis interossea TA الجِرَابُ الْمِرْقِيَّيْنِ تَيْنَ الْعِظَامِ

bursa iliopectinea TA الجِرَابُ الْحَرْقِفِيُّ الْعَانِي

bursa infrahyoidea TA الجِرَابُ تَحْتَ اللَّامِيَّةِ

bursa infrapatellaris profunda TA الجِرَابُ الْعَمِيقُ تَحْتَ الرَّصْفَةِ

bursa infrapatellaris subcutanea الجِرَابُ تَحْتَ الرَّصْفَةِ تَحْتَ الْجِلْدِيِّ

bursa intratendinea olecrani TA الجِرَابُ دَاخِلَ الْأَوْتَارِ الرَّجْجِيَّةِ

bursa ischiadica musculi glutei maximi TA الجِرَابُ الْإِسْكِئِيُّ لِلْعَصَلَةِ الْآكَلَوِيَّةِ الْكَبِيرَةِ

bursa ischiadica musculi obturatorii interni TA الجِرَابُ الْإِسْكِئِيُّ لِلْعَصَلَةِ الْمُسَيِّدَةِ الْغَائِرَةِ

bursa mucosa patellaris profunda الجِرَابُ الْمُخَاطِيُّ لِلْعَصَلَةِ الْمُسَيِّدَةِ الْغَائِرَةِ

bursa mucosa radialis الجِرَابُ الْمُخَاطِيُّ لِلْعَصْدِ

bursa mucosa radialis interni الجِرَابُ الْمُخَاطِيُّ الْعَانَرُ لِلْعَصْدِ

bursa mucosa subcutanea الجِرَابُ الْمُخَاطِيُّ تَحْتَ الْجِلْدِ

bursa mucosa subfascialis الجِرَابُ الْمُخَاطِيُّ تَحْتَ اللَّفَافَةِ

bursa mucosa submuscularis الجِرَابُ الْمُخَاطِيُّ تَحْتَ الْمَصَلَةِ

bursa mucosa subtendinea الجِرَابُ الْمُخَاطِيُّ تَحْتَ الْوَتَرِ

bursa musculi bicipitis femoris inferior جِرَابُ الْوَتَرِ السُّفْلِيِّ لِلْعَصَلَةِ ذَاتِ الرَّأْسَيْنِ الْفَخْذِيَّةِ

bursa musculi bicipitis femoris superior جِرَابُ

الْوَتَرِ الْعُلَوِيِّ لِلْعَصَلَةِ ذَاتِ الرَّأْسَيْنِ الْفَخْذِيَّةِ

bursa musculi coracobrachialis TA جِرَابُ الْعَصَلَةِ

الْعُرَابِيَّةِ الْعَصْدِيَّةِ

bursa musculi dorsi جِرَابُ الْعَصَلَةِ الظُّهْرِيَّةِ

bursa musculi extensoris carpi radialis brevis

جِرَابُ الْعَصَلَةِ الْكُثْبَرِيَّةِ الْقَصِيرَةِ الْبَاسِطَةِ لِلرُّسْغِ TA

bursa musculi flexoris carpi radialis جِرَابُ الْعَصَلَةِ الْكُثْبَرِيَّةِ الْمُثْبِتَةِ لِلرُّسْغِ

bursa musculi gastrocnemii lateralis الجِرَابُ الْوُحْشِيِّ لِعَصَلَةِ السَّاقِ

bursa musculi gastrocnemii medialis الجِرَابُ الْإِنْسِيِّ لِعَصَلَةِ السَّاقِ

bursa musculi infraspinati جِرَابُ الْعَصَلَةِ تَحْتَ الشُّوكِ

bursa musculi latissimi جِرَابُ الْعَصَلَةِ الْعَرِيضَةِ

bursa musculi obturatoris interni جِرَابُ الْعَصَلَةِ الْمُسَيِّدَةِ الْغَائِرَةِ

bursa musculi piriformis TA جِرَابُ الْعَصَلَةِ الْكُثْبَرِيَّةِ

bursa musculi poplitei جِرَابُ الْعَصَلَةِ الْمَاضِيَّةِ

bursa musculi sartorii propria جِرَابُ الْعَصَلَةِ الْخِيَاطِيَّةِ الْمَخْصُوصَةِ

bursa musculi semimembranosi TA جِرَابُ الْعَصَلَةِ الْعِشَائِيَّةِ النُّصَفِ

bursa musculi sternohyoidei جِرَابُ الْعَصَلَةِ الْقَصِيَّةِ اللَّامِيَّةِ

bursa musculi subscapularis جِرَابُ الْعَصَلَةِ تَحْتَ الْكَتِفِ

bursa musculi tensoris veli palati TA جِرَابُ الْعَصَلَةِ الْمُوْتَرَةِ لِشِرَاحِ الْعَنَاقِ

bursa musculi teretis majoris جِرَابُ الْعَصَلَةِ الْمُدَوَّرَةِ الْكَبِيرَةِ

bursa musculi thyrohyoidei جِرَابُ الْعَصَلَةِ الدَّرَقِيَّةِ اللَّامِيَّةِ

bursa musculi trochlearis جِرَابُ الْعَصَلَةِ الْبَكَرِيَّةِ

bursa of calcaneal tendon جِرَابُ الْعُرْقُوبِ

bursa of flexor carpi radialis muscle جِرَابُ الْعَصَلَةِ الْمُثَنِّيةِ الْكُعْبِيَّةِ لِلرُّسْغِ
bursa of iliopsoas muscle جِرَابُ الْعَصَلَةِ الْحَرْقُوفِيَّةِ الْقَطَنِيَّةِ
bursa of latissimus dorsi muscle جِرَابُ الْمَرِيضِيَّةِ الظُّهْرِيَّةِ
bursa of olecranon الْجِرَابُ الرَّجْجِيُّ
bursa of piriform muscle جِرَابُ الْعَصَلَةِ الْكُثْمَرِيَّةِ
bursa of quadratus femoris muscle جِرَابُ الْعَصَلَةِ الرَّبَاعِيَّةِ الرَّؤُوسِ الْفَخْذِيَّةِ
bursa of tendon of Achilles جِرَابُ الْعُرْقُوبِ
bursa of tensor veli palatini muscle جِرَابُ الْعَصَلَةِ الْمُؤَثِّرَةِ لِلْحَنَافِ
bursa of testes جِرَابُ الْخُصْيَيْنِ
bursa pharyngea TA الْجِرَابُ الْبُلْعُومِي
bursa prepatellaris subcutanea الْجِرَابُ تَحْتَ الْجِلْدِ أَمَامَ الرَّصْفَةِ
bursa prepatellaris subfascialis الْجِرَابُ تَحْتَ اللَّفَافَةِ أَمَامَ الرَّصْفَةِ
bursa prepatellaris subtendinea الْجِرَابُ تَحْتَ الْوَتَرِ أَمَامَ الرَّصْفَةِ
bursa subcutanea acromialis TA الْجِرَابُ الْأَخْرَمِيُّ تَحْتَ الْجِلْدِ
bursa subcutanea calcanea TA الْجِرَابُ الْعَقَبِيُّ تَحْتَ الْجِلْدِ
bursa subcutanea infrapatellaris TA الْجِرَابُ تَحْتَ الْجِلْدِ تَحْتَ الرَّصْفَةِ
bursa subcutanea malleoli lateralis TA جِرَابُ الْكُعْبِ الْوَحْشِيِّ تَحْتَ الْجِلْدِ
bursa subcutanea malleoli medialis TA جِرَابُ الْكُعْبِ الْإِنْسِيِّ تَحْتَ الْجِلْدِ
bursa subcutanea olecrani TA جِرَابُ الرَّجْجِ تَحْتَ الْجِلْدِ
bursa subcutanea prepatellaris TA الْجِرَابُ تَحْتَ الْجِلْدِ أَمَامَ الرَّصْفَةِ
bursa subcutanea prominentiae laryngealis TA

جِرَابُ الشَّامِخَةِ الْخَنْجَرِيَّةِ تَحْتَ الْجِلْدِ
bursa subcutanea tuberositatis tibiae TA جِرَابُ الْأَحْدَوِيَّةِ الظُّبُوبِيَّةِ تَحْتَ الْجِلْدِ
bursa subdeltoidea الْجِرَابُ تَحْتَ الدَّالِيَّةِ
bursa subfascialis prepatellaris TA الْجِرَابُ تَحْتَ اللَّفَافَةِ أَمَامَ الرَّصْفَةِ
bursa subtendinea iliaca TA الْجِرَابُ تَحْتَ الْوَتَرِ الْحَرْقُوفِيِّ
bursa subtendinea muscui gastrocnemii lateralis الْجِرَابُ الْوَحْشِيِّ تَحْتَ وَتَرِ عَصَلَةِ السَّاقِ TA
bursa subtendinea muscui gastrocnemii medialis الْجِرَابُ الْإِنْسِيِّ تَحْتَ وَتَرِ عَصَلَةِ السَّاقِ TA
bursa subtendinea muscui infrapinati TA الْجِرَابُ تَحْتَ وَتَرِ الْعَصَلَةِ تَحْتَ الشُّوَكَةِ
bursa subtendinea muscui latissimi dorsi TA الْجِرَابُ تَحْتَ وَتَرِ الْعَصَلَةِ الْعَرِيضَةِ الظُّهْرِيَّةِ
bursa subtendinea muscui obturatorii interni الْجِرَابُ تَحْتَ وَتَرِ الْعَصَلَةِ الْمُسَدَّةِ الْغَائِرَةِ TA
bursa subtendinea muscui teretis majoris TA الْجِرَابُ تَحْتَ وَتَرِ الْعَصَلَةِ الْمُدَوَّرَةِ الْكَبِيرَةِ
bursa subtendinea muscui tibialis anterioris TA الْجِرَابُ تَحْتَ وَتَرِ الْعَصَلَةِ الظُّبُوبِيَّةِ الْأَمَامِيَّةِ
bursa subtendinea muscui tibialis posterioris الْجِرَابُ تَحْتَ وَتَرِ الْعَصَلَةِ الظُّبُوبِيَّةِ الْخَلْفِيَّةِ TA
bursa subtendinea muscui trapezii TA الْجِرَابُ تَحْتَ وَتَرِ الْعَصَلَةِ فِيهِ الْمُتَحَرِّقَةُ
bursa subtendinea muscui tricipitis brachii TA الْجِرَابُ تَحْتَ وَتَرِ الْعَصَلَةِ الثَّلَاثِيَّةِ الرَّؤُوسِ الْعَضْدِيَّةِ
bursa subtendinea olecrani الْجِرَابُ الرَّجْجِيُّ تَحْتَ الْوَتَرِ
bursa subtendinea prepatellaris TA الْجِرَابُ أَمَامَ الرَّصْفَةِ تَحْتَ الْوَتَرِ
bursa suprapatellaris TA الْجِرَابُ فَوْقَ الرَّصْفَةِ
bursa synovialis TA جِرَابُ زَلِيلِي
bursa synovialis subcutanea الْجِرَابُ الزَّلِيلِيُّ تَحْتَ الْجِلْدِ

bursa synovialis subfascialis الجِرَابُ الزَّلِيلِيُّ تَحْتَ
الْأَلْفَافَةِ

bursa synovialis submuscularis الجِرَابُ الزَّلِيلِيُّ تَحْتَ
الْعَصَلَةِ

bursa synovialis subtendinea الجِرَابُ الزَّلِيلِيُّ تَحْتَ
الْوَتَرِ

bursa synovialis trochlearis الجِرَابُ الزَّلِيلِيُّ الْبَكْرِيُّ

bursa tendinis Achillis TA, bursa tendinis calcanei
جِرَابُ الْعُرْقُوبِ TA

bursa trochanterica musculi glutei maximi TA
الجِرَابُ الْمَدَوْرِيُّ لِلْعَصَلَةِ الْأَلْوِيَةِ الْكَبِيرَةِ

bursa trochanterica musculi glutei minimi TA
الجِرَابُ الْمَدَوْرِيُّ لِلْعَصَلَةِ الْأَلْوِيَةِ الصَّغِيرَةِ

bursa trochanterica subcutanea TA الجِرَابُ
الْمَدَوْرِيُّ تَحْتَ الْجِلْدِ

bursae [sing. bursa] أَجْرِيَّة [ف: جِرَاب؛ جِرَاب]

bursae glutaefemorales (bursae intermusculares

musculorum gluteorum) الْأَجْرِيَّةُ الْأَلْوِيَّةُ الْفَخْذِيَّةُ
(الْأَجْرِيَّةُ بَيْنَ الْعَصَلَاتِ الْأَلْوِيَةِ)

bursae intermusculares musculorum gluteorum
TA الْأَجْرِيَّةُ بَيْنَ الْعَصَلَاتِ الْأَلْوِيَةِ

bursae propriae musculi sartorii الْأَجْرِيَّةُ
الْمَخْصُوصَةُ لِلْعَصَلَةِ الْحَيَاطِيَّةِ

bursae subtendineae musculi sartorii TA الْأَجْرِيَّةُ
تَحْتَ وَتَرِ الْعَصَلَةِ الْحَيَاطِيَّةِ

bursae trochantericae musculi glutei medii TA
الْأَجْرِيَّةُ الْمَدَوْرِيَّةُ لِلْعَصَلَةِ الْأَلْوِيَةِ الْمُتَوَسِّطَةِ

bursal جِرَائِي

bursalogy عِلْمُ الْأَجْرِيَةِ

bursula testium (scrotum) الصَّفَن

Busacca nodules عُقَيْدَاتُ بوساكا (عُقَيْدَاتُ الْفَرْجِيَةِ الْمَلْتَهَةِ)

buttock أَلْبَةِ

byssoïd دَبَاذِيي (دُو شَرَاشِب كَثْرَاشِبِ الْقِمَاشِ)

C

ca. (circa)	مختصر تقريباً	calcaneonavicular ligament	الرِّبَاطُ العَقَبِيُّ الزُّورَقِيّ
cadaver	جُثَّة	calcaneoplantar	عَقَبِيّ أَحْمَصِيّ
cadaveric, cadaverous	جُثِّيّ	calcaneoscaphoid	عَقَبِيّ قَارِيّ
caecum TA, caduca	الأَعْوَر	calcaneotibial	عَقَبِيّ ظَنَبُوبِيّ
caecum cupulare ductus cochlearis TA	الأَعْوَرُ	calcaneotibial ligament	الرِّبَاطُ العَقَبِيُّ الظَّنْبُوبِيّ
	المُتَبَيِّهُ لِلنَّوَاةِ القَرَقِيَّةِ	calcaneum, calcaneus TA [pl. calcanei]	العَقَبِيّ (عَظْمُ)
caecum minor ventriculi (pars cardiaca ventriculi TA)	الأَعْوَرُ الصَّغِيرُ المَمْعُونَةُ (جُزْءُ المَمْعُونَةِ الدُّوَادِيّ)		العَقَبِ
caecum vestibulare ductus cochlearis TA	الأَعْوَرُ	calcar TA	مِهْمَاز
	الدَّهْلِيْزِيّ لِلنَّوَاةِ القَوَاقِيَّةِ	calcar avis TA	مِهْمَاز الطَّيْرِ
cage	قَفَص	calcar femorale	مِهْمَاز الفَخْزِيّ
calamus scriptorius	قَلَمُ الكِتَابَةِ (نِبتة تشريحية أسفل البطن الرابع)	calcar pedis	العَقَبِ
calcane-	سابقة بمعنى العَقَبِ :	calcarine	مِهْمَازِيّ
calcaneal, calcanean	عَقَبِيّ	calcarine artery	الشَّرِيَانُ المِهْمَازِيّ (في الدماغ)
calcaneal bone (calcaneous TA)	العَقَبِيّ (عَظْمُ العَقَبِ)	calcarine complex (calcar avis)	المُعَقَّدُ المِهْمَازِيّ (مِهْمَاز الطَّيْرِ)
calcaneal fovea (sulcus calcanei)	الثَّلْمُ الثَّقَرَةُ العَقَبِيَّةُ (الثَّلْمُ المِهْمَازِيّ)	calcarine fissure (sulcus calcarinus)	الشَّقُّ المِهْمَازِيّ (الثَّلْمُ المِهْمَازِيّ)
calcaneal process of cuboid bone (calcanean process of cuboid bone)	الثَّائِيّ العَقَبِيّ للعَظْمِ التَّرْدِيّ (process of cuboid bone)	calciferous canals	القَنَوَاتُ الكَلْسِيَّةُ
calcaneal region	النَّاحِيَةُ العَقَبِيَّةُ	calcified cartilage	عُضْرُوفٌ مُتَكَلسٌ
calcaneal spur	مِهْمَازُ العَقَبِ	calciform	الحُكَامَاتُ الكَاسِيَّةُ
calcaneal tubercle	حُدَيْتَةُ العَقَبِيّ	calciform papillae (papillae vallatae)	كَاسِيّ
calcanean	عَقَبِيّ	Caldani's ligament	رِبَاطُ كَلْدَانِيّ
calcanean network (rete calcaneum)	الشَّبَكَةُ العَقَبِيَّةُ	Caldwell-Moley classification	تَصْنِيفٌ كَالْدَوِيل - مَوْلُويّ (للحوض الأنثوي وفقاً لأبعاده)
calcanei [sing. calcaneus]	عَقَبَان [ف: عَقَب]	calf	الرَّبْلَةُ
calcaneoastragaloid	عَقَبِيّ كَاحِلِيّ	calf bone (fibula TA)	عَظْمُ الرَّبْلَةِ (الشَّظِيَّة)
calcaneocuboid, calcaneocuboid joint	عَقَبِيّ تَرْدِيّ	caliceal	كَاسِيّ
calcaneocuboid articulation	المَفْصَلُ العَقَبِيّ التَّرْدِيّ	caliceal diverticulum	رَنْجٌ كَاسِيّ
calcaneocuboid ligament	الرِّبَاطُ العَقَبِيّ التَّرْدِيّ	calices [sing. calix]	كُؤُوس [ف: كَاس]
calcaneofibular	عَقَبِيّ شَطْلُوبِيّ	calices renales majores TA	الكُؤُوسُ الكُلُوبِيَّةُ الكَبِيرَةُ
calcaneofibular ligament	الرِّبَاطُ العَقَبِيّ الشَّطْلُوبِيّ	calices renales minores TA	الكُؤُوسُ الكُلُوبِيَّةُ الصَّغِيرَةُ
calcaneonavicular	عَقَبِيّ زُورَقِيّ	calices renales TA	الكُؤُوسُ الكُلُوبِيَّةُ
		calicine	كَاسِيّ

caliculi [sing. calculus]	كُوَيْسَات [ف: كُوَيْسَة]	camera [pl. cameras or camerae]	عُرْفَة [ج: عُرُف]
caliculus [pl. caliculi]	كُوَيْسَة [ج: كُوَيْسَات]	camera anterior bulbi TA	العُرْفَة الأمامية للعين
caliculus gustatorius TA	الكُوَيْسَة الذوقية	camera oculi	عُرْفَة العين
caliculus ophthalmicus TA	الكُوَيْسَة العينية	camera oculi anterior	العُرْفَة الأمامية للعين
caliper	فُرْجَار	camera oculi major	العُرْفَة الكبيرة للعين
calix [pl. calices]	كَأْس [ج: كُؤُوس]	camera oculi minor	العُرْفَة الصغيرة للعين
callosal	ثَقْنِي	camera oculi posterior, camera posterior bulbi TA	العُرْفَة الخلفية للعين
callosal fissure (sulcus corporis callosi)	الشَّقُّ الثَقْنِي (ثَلَمُ الجِسْمِ الثَقْنِي)	camera pulpi	عُرْفَة اللَّبِّ [أسنان]
callosomarginal	ثَقْنِي حَافِي	camera vitrea bulbi TA	عُرْفَة رُجَاجِيَّة العين
callosomarginal artery	الشَّرِيَانُ الثَقْنِي الهَامِيشِي	camerae [sing. camera]	عُرُف [ف: عُرْفَة]
callosomarginal fissure (sulcus cinguli)	الشَّقُّ الثَقْنِي (الثَلَمُ الحِزَامِي)	campanula	جُرَيْس (بنية تشريحية على شكل جرس)
callosum	الثَقْنِي (الجِسْمُ الثَقْنِي)	Campbel's ligament (suspensory ligament of axilla)	رِباطُ كامبيل (الرِّبَاطُ المُعَلِّقُ لِإِلَاط)
callous	ثَقْنِي	Camper's ligament (diaphragma urogenitale)	رِباطُ كامبر (الحِجابُ البُولِي التَّاسِلِي)
Calori's bursa	جِرَابُ كالوري (جِرَابُ بَيْنَ الرُّعَامَى وَقُوسِ الأَبْهَر)	Camper's line	خَطُّ كامبر (من مَجَرَى السَّمْعِ الظَّاهِرِ لَمَا تَحْتَ الشَّوْكِ الأنْفِي)
Calot's triangle	مُثَلَّثُ كالو	canal (1. canalis 2. ductus)	1. قَنَاة (تَمُرُّ فِيهَا سَوَائِل)
calotte	قَلَنْسَوَة		2. نَقَق (تَمُرُّ فِيهِ أَوْعِيَّةٌ أَوْ أَعْصَابٌ) [ج: أَنْقَاق]
calvaria TA, calvarium	القَبْة	abdominal canal (canalis inguinalis)	النَّقَقُ البَطْنِي (النَّقَقُ الأَرَبِي) (يَمُرُّ فِيهِ الحَبْلُ المَتَوِي أَوْ الرِّبَاطُ المِيزِي)
calvarial	قَبِي	accessory palatine canals (canales palatini minores)	الأَنْقَاقُ الحَنَكِيَّةُ الإِضَافِيَّةُ (الأَنْقَاقُ الحَنَكِيَّةُ الصَّغِيرَة) (تَمُرُّ فِيهَا أَعْصَابٌ وَعُرُوقٌ)
calx TA	العَقَب	accessory root canal	النَّقَقُ الإِضَافِي لِلجَذَرِ
calyceal (caliceal)	كَأْسِي	adductor canal	نَقَقُ العَضَلَةِ الْمُقَرَّبَةِ (تَمُرُّ فِيهِ الأَوْعِيَّةُ الفُخْذِيَّةُ وَالرُّودَا الصَّافِن)
calyceal diverticulum	رَنْجُ كَأْسِي	Alcock's canal (canalis pudendalis)	نَقَقُ آلْكوك (النَّقَقُ الفَرْجِي)
calycectasis (calicectasis)	تَوَسُّعُ الكَأْسِ	alimentary canal	القَنَاةُ الهَضِيَّة
calyces (calices)	كُؤُوس	alisphenoid canal	نَقَقُ جَنَاحِ الوَتْدِي
calyces renales	الكُؤُوسُ الكُلَوِيَّة	alveodental canal	النَّقَقُ السِّنْجِي السِّنِّي
calyces renales majores	الكُؤُوسُ الكُلَوِيَّةُ الكَبِيرَة	alveolar canal of maxilla	النَّقَقُ السِّنْجِي لِفَكَ العُلُويِّ
calyces renales minores	الكُؤُوسُ الكُلَوِيَّةُ الصَّغِيرَة	alveolar canals	الأَنْقَاقُ السِّنْجِيَّة
calycine (calicine)	كَأْسِي	anal canal	القَنَاةُ الشَّرْجِيَّة
calycle (caliculus)	كُوَيْسَة		
calyculi (caliculi)	كُوَيْسَات		
calyculus	كُوَيْسَة		
calyculus gustatorius	كُوَيْسَة ذَوْقِيَّة		
calyculus ophthalmicus	كُوَيْسَة عَيْنِيَّة		
calyx	كَأْس		

anterior alveolar canal النَّقْطُ السِّنْجِي الْأَمَامِي

anterior condyloid canal (canalis hypoglossi) النَّقْطُ
الْقُيُومِي الْأَمَامِي (النَّقْطُ تَحْتَ اللِّسَانِ)

anterior ethmoid canal النَّقْطُ الْأَمَامِي لِلْغُرْبَالِي

anterior internal orbital canal (foramen ethmoidale
anterior) النَّقْطُ الْحَجَاجِي الْأَمَامِي الْغَائِرِ (النَّقْطُ الْغُرْبَالِيَّةُ
الْأَمَامِيَّةُ)

anterior palatine canal (1. canalis incisivus 2.
foramen incisivum) النَّقْطُ الْحَنْكِي الْأَمَامِي، 1. النَّقْطُ
الْقَاطِعِي 2. النَّقْطُ الْقَاطِعِيَّةُ

anterior semicircular canal النَّقْطُ الْهَلَالِي الْأَمَامِي
(تمر فيه القناة الهلالية الغشائية الأمامية)

arachnoid canal (cisterna venae magnae cerebri)
القَنَاةُ الْعَنْكَبُوتِيَّةُ (الصَّهْرِيحُ الْوَرِيدِي الْكَبِيرُ لِلدِّمَاغِ)

archenteric canal (neurenteric canal) الْقَنَاةُ الْمَعْرِيَّةُ
الْبِدَائِيَّةُ (القَنَاةُ الْعَصَبِيَّةُ الْمَعْرِيَّةُ) (في الجنين)

archinephric canal (pronephric duct) الْقَنَاةُ الْكُلُوبِيَّةُ
الْبِدَائِيَّةُ (قَنَاةُ سَلِيفَةِ الْكُلُوبَةِ)

Arnold's canal نَقْطُ أَرْنُولْد (يمر فيه العصب المبهم)

arterial canal الْقَنَاةُ الشَّرْيَانِيَّةُ

atrioventricular canal (القَنَاةُ الْأَذْيَنِيَّةُ الْبَطْنِيَّةُ (في الجنين))

basipharyngeal canal (canalis vomerovaginalis)
النَّقْطُ الْبُلْعُومِي الْقَاعِي (النَّقْطُ الْمِيَكِي الْغُمْدِي)

Bichat's canal (cisterna venae magnae cerebri) قَنَاةُ
بِيشَا (الصَّهْرِيحُ الْوَرِيدِي الْكَبِيرُ لِلدِّمَاغِ)

birth canal قَنَاةُ الْوِلَادَةِ

blastoporic canal (neurenteric canal) قَنَاةُ مَسَمِّ
الْأُرِيَمَةِ (القَنَاةُ الْعَصَبِيَّةُ الْمَعْرِيَّةُ)

bony canals of ear الْأَنْفَاقُ الْعَظْمِيَّةُ لِلْأُذُنِ

Braun's canal (neurenteric canal) قَنَاةُ بَرَاون (القَنَاةُ
الْعَصَبِيَّةُ الْمَعْرِيَّةُ)

Breschet's canals (canales diploici TA) أَنْفَاقُ بَرِشَت (أَنْفَاقُ خِلَالِ اللُّوْحَتَيْنِ)

bullular canals (spatia zonularia TA) الْأَقْفِيَّةُ الْقُفَاعِيَّةُ
(الْأَحْيَاظُ النَّظِيفِيَّةُ)

calciferous canals الْقَنَوَاتُ الْكَلْسِيَّةُ

canal for Jacobson's nerve (canaliculus
tympanicus) نَقْطُ عَصَبِ جَاكوبسون (النَّقْطُ الطَّبْلِي)

canal for tensor tympani muscle (semicanalis
musculi tensoris tympani) نَقْطُ الْعَضَلَةِ الْمُوتَرَةِ لِلطَّبْلَةِ
(مِيزَابَةُ الْعَضَلَةِ الْمُوتَرَةِ لِلطَّبْلَةِ)

canal of Arantius (ductus venosus) قَنَاةُ أَرَانْتِيوس
(القَنَاةُ الْوَرِيدِيَّةُ)

canal of chorda tympani نَقْطُ عَصَبِ الْحَبْلِ الطَّبْلِي

canal of Corti نَقْطُ كُورْتِي

canal of Cotunnus قَنَاةُ كُوتُونْيُوس

canal of Cuvier (ductus venosus) قَنَاةُ كُوفِيَّة (القَنَاةُ
الْوَرِيدِيَّةُ)

canal of epididymis قَنَاةُ الْبَرَبَنْخِ

canal of Guidi (canalis pterygoideus) نَقْطُ غُوِيدِي
(النَّقْطُ الْجَنَاحِي)

canal of Nuck (processus vaginalis peritonei) قَنَاةُ
نُوك (النَّائِيءُ الْغُمْدِي الصَّفَائِي)

canal of Oken (ductus mesonephricus) قَنَاةُ أُوَكِن
(قَنَاةُ الْكُلُوبَةِ الْجَنِينِيَّةِ الْمُوسَّطَةِ)

canal of Steno (ductus parotideus) قَنَاةُ سْتِينُو (القَنَاةُ
النَّحْصِيَّةُ)

canal of Stilling (canalis hyaloideus) نَقْطُ سْتِيلِينغ (نَقْطُ
الزُّجَاجِيَّةِ)

canal of Wirsung (ductus pancreaticus) قَنَاةُ وِيرْسِنغ
(القَنَاةُ الْبَنَكْرِيَّاسِيَّةُ)

canal orifice فُوهَةُ الْقَنَاةِ

canals of modiolus أَنْفَاقُ عِمَادِ الْقَوَقَعَةِ

canals of cartilage قَنَوَاتُ الْعُضْرُوفِ

canals of Hering قَنَوَاتُ هِيرِنغ (في القنات الصفراوية)

canals of Recklinghausen قَنَوَاتُ رِيكْلِنْغهاوزِن (أَسْبَاز
لعقبة في السجج الضام)

canals of Rivinus (ductus sublinguales minores)
قَنَوَاتُ رِيغِينِيوس (القَنَوَاتُ الصَّغِيرَةُ تَحْتَ اللِّسَانِ)

caroticotympanic canals (canaliculi
caroticotympanici TA) الْأَنْفَاقُ الشَّرْبَانِيَّةُ الطَّبْلِيَّةُ
(النَّقْطَاتُ السَّائِتَةُ الطَّبْلَتَةُ)

carotid canal نَقُّ الشَّابَتِي (يمر فيه الشريان السباتي الناقري)

carpal canal النَقُّ الرُّسْغِي (يمر فيه وتر عضلي)

caudal canal (canalis sacralis) النَقُّ الذَّنْبِي (النَقُّ العُجْزِي)

central canal of modiolus نَقُّ عِمَادِ القَوَقَعَةِ المَرْكَزِي

central canal of spinal cord القَنَاة المَرْكَزِيَّة لِلنَّخَاع

central canal of Stilling (canalis hyaloideus TA)

النَقُّ المَرْكَزِي بِحَسَبِ سِتْلَنْغ (نَقُّ الرُّجَاجِيَّة) (يمر فيه شريان الزاجية عند الجنين)

central canal of vitreous نَقُّ الرُّجَاجِيَّةِ المَرْكَزِي (يمر فيه شريان الزاجية عند الجنين)

cerebrospinal canal القَنَاة الدِّمَاغِيَّة النُّخَاعِيَّة

cervical canal قَنَاة عُنُقِيَّة

cervical canal of uterus قَنَاة عُنُقِ الرَّحِم

chordal canal (notochordal canal) النَقُّ الحَبْلِي (نَقُّ الحَبْلِ الطَّهْرِي)

ciliary canals (spatia anguli iridocornealis TA)

الأَقْنِيَّة الِهْدِيَّة (أَحْيَاؤُ الزَّاوِيَةِ القَرْجِيَّةِ القَرْنِيَّة)

circulatory canal قَنَاة دَوْرَانِيَّة

Civinini's canal (canaliculus chordae tympani)

نَقُّ تشيفيني (نَقُّ الحَبْلِ الطَّبْلِي) (TA)

Cloquet's canal (canalis hyaloideus) نَقُّ كَلَوَكِي (نَقُّ الرُّجَاجِيَّة)

cochlear canal القَنَاة القَوَقَعِيَّة

condylar canal, condyloid canal (canalis condylaris)

النَقُّ اللَّفْصِي (يمر فيه وريد TA)

connecting canal القَنَاة المَوْصِلَة

craniopharyngeal canal القَنَاة القَحْطِيَّة البُلْمُرِيَّة

crural canal (canalis femoralis) القَنَاة السَّاقِيَّة (النَقُّ الفَخْذِي)

crural canal of Henle (canalis adductorius) النَقُّ

السَّاقِي بِحَسَبِ هِنلي (نَقُّ المَقْرَبَة)

dentinal canals (canaliculi dentales) الْأَنْفَاقُ الْعَاجِيَّة (النَّقِيضَاتُ السِّنِّيَّة)

digestive canal القَنَاة الهَضْمِيَّة

diploic canals أَنْفَاقُ خِلَالِ اللُّوْحَتَيْنِ (تمر فيها الأوردة في

عظام القحف)

Dorello's canal نَقُّ دُورِيلُو (في القسم الصخري من العظم الصدغي)

entodermal canal (canalis alimentarius) القَنَاة المِعْوِيَّة الجِلْدِيَّة (القَنَاة الهَضْمِيَّة)

eustachian canal (tuba auditiva) نَقُّ يوستاكايوس (النَّقِير)

external acoustic canal (meatus acusticus externus) النَقُّ السَّمْعِي الظَّاهِر (الصَّمَاخُ السَّمْعِي الظَّاهِر) (TA)

external auditory canal النَقُّ السَّمْعِي الظَّاهِر (الصَّمَاخُ السَّمْعِي الظَّاهِر)

facial canal (canal for facial nerve) نَقُّ الْوَجْهِي (نَقُّ الْعَصَبِ الْوَجْهِي)

fallopian canal (canalis facialis) نَقُّ فَالُوب (نَقُّ الْعَصَبِ الْوَجْهِي)

femoral canal النَقُّ الفَخْذِي

Ferrein's canal قَنَاة فِرَّان (الرَّعَّةُ الدِّمَغِيَّة)

flexor canal (canalis carpi) نَقُّ الْمُثَبِّتَةِ (النَقُّ الرُّسْغِي)

ganglionic canal (canalis spiralis modiolus) النَقُّ العُقْدِي (نَقُّ عِمَادِ القَوَقَعَةِ الحَلَوْنِي)

Gartner's canal (ductus epoophori longitudinalis) قَنَاة غَارْتِر (القَنَاة الْمَبَاصِيَّة الطُّوَلَانِيَّة)

genital canal قَنَاة تَنَاسُلِيَّة

gubernacular canals الْأَنْفَاقُ الرُّسْغِيَّة (حُلْفُ فُوسَاتِ الْأَسْنَانِ)

gynecophoral canal, gynecophorous canal مَنَاة مَحْمُولِ الْأُنْثَى (في الْبِلْهَارْمِيَّاتِ)

hair canal قَنَاة السَّعْرَة

Hannover's canal (spatium zonulare) قَنَاة هَانُونِر (في الْإِبَاطِ الْمَعْلَمَةِ لِلْعَدْسَةِ) (الْحَيَرُ النَّظْفِي)

haversian canal (canalis nutriens ossis TA) النَقُّ الْهَافِيرِسِي (النَقُّ الْمَعْدِي لِلْعَظْمِ) (تمر فيه أوعية)

hemal canal النَقُّ الدِّمَوِي

Henle's canals (Henle's loops) قَنَاة هِنْلِي (عُرَى هِنْلِي)

Hensen's canal (ductus reuniens TA) قَنَاة هِنْسِن

(النَّقْصُ الْأَنْفِيُّ الدَّمْعِيُّ) (تمر فيها القناة الدسعية الأنفية)
 nasolacrimal canal (تمر فيها القناة
 ١١١ معية الأنفية)
 nasopalatine canal (canalis incisivus) النَّقْصُ الْأَنْفِيُّ
 الْحَنْكِيُّ (النَّقْصُ الْفَاطِي) (فيه عقدة عصبية)
 neural canal (canalis vertebralis) النَّقْصُ الْعَصَبِيُّ (النَّقْصُ الْفَقْرِيُّ)
 neurenteric canal (of Kovalevsky) الْقَنَاةُ الْعَصَبِيَّةُ
 الْمَوْعِيَّةُ بِحَسَبِ كُوفالفسكي
 notochordal canal نَقْصُ الْحَبْلِ الظُّهْرِيِّ (في الجنين)
 nutrient canal of bone النَّقْصُ الْمُغْذِي لِلْعَظْمِ (تمر فيه
 أربعة)
 obstetric canal (birth canal) قَنَاةُ الْوِلَادَةِ
 obturator canal (canalis obturatorius) نَقْصُ الْمُسَدَّةِ
 (تمر فيه أربعة وأعصاب)
 obturator canal of pubic bone (sulcus obturatorius
 ossis pubis) نَقْصُ الْمُسَدَّةِ لِعَظْمِ الْعَانَةِ (تَلَمَّ الْمُسَدَّةُ لِعَظْمِ
 الْعَانَةِ)
 olfactory canal الْقَنَاةُ السَّمِيَّةُ (في الجنين)
 omphalomesenteric canal (yolk stalk) الْقَنَاةُ السَّرِّيَّةُ
 الْمَسَارِيقِيَّةُ (السُّوَيْقَةُ الْمُحِيَّةُ)
 optic canal نَقْصُ الْعَصَبِ الْبَصَرِيِّ
 orbital canals (foramina ethmoidalia) الْأَنْفَاقُ
 الْحَجَاجِيَّةُ (الثُّقُوبُ الْغِزَالِيَّةُ)
 osseous cochlear canal النَّقْصُ الْقَوَاقِي الْعَظْمِي
 osseous eustachian canal (canalis
 musculotubarius) نَقْصُ يوستاكوس الْعَظْمِيِّ (نَقْصُ عَصَلَةِ
 الثَّمِيرِ)
 palatomaxillary canal (1. canalis palatinus major 2.
 foramen palatinum majus) النَّقْصُ الْحَنْكِيُّ لِلْفَكِّ
 الْعُلَوِيِّ (1. النَّقْصُ الْحَنْكِيُّ الْكَبِيرُ 2. الثُّقْبَةُ الْحَنْكِيَّةُ الْكَبِيرَةُ)
 palatovaginal canal (canalis palatovaginalis TA) النَّقْصُ الْحَنْكِيُّ الْغَمْدِي
 parturient canal (birth canal) قَنَاةُ الْوِلَادَةِ
 pelvic canal النَّقْصُ الْحَوْضِيِّ
 perivascular canal الْقَنَاةُ حَوْلَ الْوَعَاءِ

persistent common atrioventricular canal
 إِسْتِدَامَةُ الْقَنَاةِ الْأَدْنِيَّةِ (atrioventricularis communis)
 الْبَطْنِيَّةُ الْأَصْلِيَّةُ (الْأَشْرَاطُ الْأَدْنِيَّةُ الْبَطْنِيَّةُ)
 Petit's canal (spatia zonularia) قَنَاةُ بَيْتِي (الْحَبِيرُ الظُّطَيْقِيُّ)
 petromastoid canal النَّقْصُ الصَّخْرِيُّ الْحُشَائِي
 pharyngeal canal (canalis palatovaginalis) النَّقْصُ
 الْبُلْعُومِيُّ (النَّقْصُ الْحَنْكِيُّ الْغَمْدِي)
 pharyngotracheal canal النَّقْصُ الْبُلْعُومِيُّ الرُّغَامِيُّ
 plasmatic canal النَّقْصُ الْمُغْذِي لِلْعَظْمِ
 pleural canals الْقَنَاةَانِ الْجَنْبِيَّانِ
 pleuropericardial canal الْقَنَاةُ الْجَنْبِيَّةُ التَّامُورِيَّةُ
 pleuroperitoneal canal الْقَنَاةُ الْجَنْبِيَّةُ الصَّفَافِيَّةُ
 portal canal النَّقْصُ الْبَاطِي (تمر فيه الأوردة البابية والشريان
 الكبدِي)
 posterior alveolar canal النَّقْصُ السِّنِّي الْخَلْفِيُّ
 posterior dental canals (canales alveolares
 maxillae) الْأَنْفَاقُ السِّنِّيَّةُ الْخَلْفِيَّةُ (الْأَنْفَاقُ السِّنِّيَّةُ لِلْفَكِّ
 الْعُلَوِيِّ)
 posterior ethmoid canal النَّقْصُ الْخَلْفِيُّ الْغِزَالِي
 posterior internal orbital canal (foramen
 ethmoidale posterius) النَّقْصُ الْحَجَاجِي الْخَلْفِيُّ الْغَائِرِ
 (الثُّقْبَةُ الْغِزَالِيَّةُ الْخَلْفِيَّةُ)
 posterior palatine canals الْأَنْفَاقُ الْحَنْكِيَّةُ الْخَلْفِيَّةُ
 (الْأَنْفَاقُ الْحَنْكِيَّةُ الصَّغِيرَةُ)
 posterior semicircular canal النَّقْصُ الْهِلَالِيُّ الْخَلْفِيُّ
 (تمر فيه القناة الهلالية النشافية الخلفية)
 pterygoid canal النَّقْصُ الْجَنَاحِي
 pterygopalatine canal النَّقْصُ الْجَنَاحِي الْحَنْكِيُّ (النَّقْصُ
 الْحَنْكِيُّ الْكَبِيرُ)
 pudendal canal النَّقْصُ الْفَرْجِي (تمر فيه الأوعية والأعصاب
 الفرجية)
 pulmoaortic canal (ductus arteriosus) الْقَنَاةُ الرِّئَوِيَّةُ
 الْأَبْهَرِيَّةُ (الْقَنَاةُ الشَّرَائِيَّةُ)
 pulp canal (canalis radialis dentis) نَقْصُ اللَّبِّ (نَقْصُ جَذْرِ
 السِّنِّ)
 pyloric canal الْقَنَاةُ الْبَوَائِيَّةُ

recurrent canal (canalis pterygoideus) النَّقْطُ الرَّاجِعُ
(النَّقْطُ الْجَنَاحِي)

Reichert's canal (ductus reuniens) قَنَاة رايخيرت
(القَنَاة الْاِتِّحَادِيَّة) (بَيْنَ الْكَيْسِ وَالْفَرْيَةِ)

root canal (of tooth) نَقْطُ جَذْرِ السِّنِّ

Rosenthal's canal (canalis spiralis modioli TA) نَقْطُ
روزنتال (نَقْطُ عِمَادِ الْفَوْقَةِ)

ruffed canal (spatia zonularia) القَنَاةُ الطُّوْقِيَّةُ (الْحَزَرُ
النُّطْقِي)

sacculocochlear canal القَنَاةُ الْكَيْسِيَّةُ الْمَوْقِعِيَّةُ

sacculoutricular canal القَنَاةُ الْكَيْسِيَّةُ الْقُرْبِيَّةُ

sacral canal النَّقْطُ الْعَجْرِي

Santorini's canal (ductus pancreaticus accessorius
TA) قَنَاةُ سَانْتوريني (القَنَاةُ الْبَنَكْرِيَّةُ الْإِضَائِيَّةُ)

Schlemm's canal (sinus venosus sclerae TA) قَنَاةُ
شليم (الْبَيْبُ الْوَرِيدِي لِلْمُطَبَّةِ)

scleral canal نَقْطُ الصُّلْبَةِ

scleroticochoroidal canal النَّقْطُ الشُّلْبُوِيُّ الشَّيْمُوِي

semicircular canals الْأَنْفَاقُ الْهَلَالِيَّةُ (الْعَظْمِيَّةُ)

seminal canal القَنَاةُ الْمَنَوِيَّةُ

serous canal (lymphatic capillary) قَنَاةُ مَصْلِيَّةُ (شُعِيرَةُ
لَيْمْفِيَّةُ)

sheathing canal النَّقْطُ الْغَمْلَدِي

Sondermann's canals قَنَوَاتُ سُونْدَرْمَان (فِي الْجَبِيبِ
الْوَرِيدِي لصلبة العين)

spermatic canal النَّقْطُ الْمَنَوِي

sphenopalatine canal (1. canalis palatovaginalis 2.
canalis palatinus major) النَّقْطُ الْوَرِيدِيُّ الْحَنَكِي 1. النَّقْطُ الْوَرِيدِيُّ الْحَنَكِي 2. النَّقْطُ الْوَرِيدِيُّ الْحَنَكِي (الْبَيْبُ الْوَرِيدِيُّ الْحَنَكِي)

sphenopharyngeal canal (canalis palatovaginalis)
النَّقْطُ الْوَرِيدِيُّ الْبُلْعُومِي (النَّقْطُ الْوَرِيدِيُّ الْحَنَكِي)

spinal canal (canalis vertebralis) النَّقْطُ السِّيَسَائِي (النَّقْطُ
الْفَرْي)

spiral canal of cochlea نَقْطُ الْفَوْقَةِ الْحَلَزُونِي

spiral canal of modioli نَقْطُ عِمَادِ الْفَوْقَةِ الْحَلَزُونِي

spiroid canal (canalis facialis TA) النَّقْطُ الْحَلَزُونِي

(نَقْطُ الْوَجْهِي)

Stensen's canal (ductus parotideus TA) قَنَاةُ سْتينسين
(القَنَاةُ النَّكْصِيَّةُ)

subsartorial canal (canalis adductorius) النَّقْطُ تَحْتَ
الْحَيَاطِيَّة (نَقْطُ الْعَضَلَةِ الْمُقَرَّبَةِ)

Sucquet-Hoyer canal (Sucquet-Hoyer
anastomosis) قَنَاةُ سوكيه-هوير (تَفَاعُرُ سوكيه-هوير)
(تَفَاعُرَاتُ وَرِيدِيَّةُ شَرِينِيَّةُ فِي لَبِ الْأَصْبَعِ)

superior maxillary canal (foramen rotundum ossis
sphenoidalis) النَّقْطُ الْعُلْوِيُّ لِلْفَكِّ الْعُلْوِيِّ (النَّقْبَةُ الْمَدَوَّرَةُ)
لِلْعَظْمِ الْوَرِيدِي

supraciliary canal النَّقْطُ الْحَاجِي

supraoptic canal القَنَاةُ فَوْقَ الْبَصَرِيَّةِ

supraorbital canal (incisura frontalis) القَنَاةُ فَوْقَ
الْحَجَاجِ (الْثَلْمَةُ الْجَبْهِيَّةُ)

tarsal canal (sinus tarsi TA) القَنَاةُ الْكَاحِلِيَّةُ (الْبَيْبُ
الكَاحِلِي)

Theile's canal (sinus transversus pericardii) قَنَاةُ تَيْلِه
(الْبَيْبُ الْتَامُورِي الْمُسْتَعْرِضُ)

thymopharyngeal canal القَنَاةُ الْثَوِيَّةُ الْبُلْعُومِيَّةُ

Tourtual's canal (canalis palatinus major) نَقْطُ
تُورْتُوَال (النَّقْطُ الْحَنَكِي الْكَبِيرُ)

tubal canal (semicanalis tubae auditivae) النَّقْطُ
الْتَفِيرِي (الْمِيزَابَةُ النَّفْثِيَّةُ)

tubotympanic canal النَّقْطُ الْتَفِيرِي الطَّبْلِي

tympanic canal of cochlea (scala tympani) النَّقْطُ
الطَّبْلِي لِلْفَوْقَةِ (السَّقَالَةُ الطَّبْلِيَّةُ)

umbilical canal (annulus umbilicalis) القَنَاةُ السَّرِيَّةُ
(الْحَلَقَةُ السَّرِيَّةُ)

urinary canal القَنَاةُ الْبُولِيَّةُ (فِي الْجَنِينِ)

urogenital canals الْقَنَوَاتُ الْبُولِيَّةُ التَّنَاسُلِيَّةُ

uterine canal القَنَاةُ الرَّجْمِيَّةُ (جَوْفُ الرَّجْمِ)

utero cervical قَنَاةُ عُنُقِ الرَّجْمِ

utrículosaccular canal القَنَاةُ الْقُرْبِيَّةُ الْكَيْسِيَّةُ

vaginal canal قَنَاةُ الْمَهْلِ

Van Hoorne's canal (ductus thoracicus TA) قَنَاةُ

فان هورن (القناة الصدريّة)	ventricular canal (canalis gastricus)
المعدة (القناة المعديّة)	Verneuil's canals
قنوات فيرثوي (وعاء رادف لجذع وريدي)	vertebral canal
الثقب الفقريّ	vesicourethral canal
القناة المثانيّة الإحليليّة	vestibular canal (scala vestibuli)
القناة الدهليزيّة	(السقاة الدهليزيّة)
ثقب فيديوس (ثقب)	vidian canal (canalis pterygoideus)
الجنّاحي	قنوات فولكمان (قنوات لمرور الدم في
Volkmann's canals	العظام غير قنوات هافرس)
الثقب	vomerine canal (canalis vomerovaginalis TA)
السيكسيّ (الثقب المبكّيّ الغمديّ)	vomerovaginal canal
الثقب الميكسيّ الغمديّ	vulvar canal (vestibulum vaginae TA)
القناة الفرجيّة	(وهليز المهبل)
القناة الفرجيّة	vulvo-uterine canal (vaginal canal)
الرّحميّة (القناة المهبلية)	zygomatoco-orbital canal
الثقب الوجنيّ الحجاجيّ	zygomatocofacial canal (foramen)
الثقب الوجنيّ الوجنيّ (الثقب الوجنيّ الوجنيّ)	zygomatocofaciale
الوجنيّة	zygomatocotemporal canal (foramen)
الثقب الوجنيّ الصدغيّ (الثقب)	zygomatocotemporale
الوجنيّة الصدغيّة	
1. أنفاق (تمر فيها أوعية وأعصاب) 2. قنوات (تمر فيها أوعية وأعصاب)	
فيها سائل	
الأنفاق السنخيّة	canales alveolares maxillae TA
للثقب العلويّ (تمر فيها الأوعية والأعصاب السنخية)	canales diploici TA
أنفاق خلال اللّوحتين (في عظام)	القحف)
أنفاق عماد	canales longitudinales modioli TA
القوّة الطّولانيّة (تمر فيها أوعية وأعصاب)	canales palatini
الأنفاق الحكيّة (تمر فيها سائل)	canales palatini minores TA
الأنفاق الحكيّة	

الصغيرة (تمر فيها أوعية وأعصاب)	canales semicirculares ossei TA
الأنفاق الهلاليّة	العضليّة (تمر فيه القنوات الهلالية العنقائيّة)
1. نفقيّ 2. قنويّ	canalicular
1. قنّيات (تمر فيها سائل) 2. نفقات (تمر فيها سائل)	canaliculi TA
الأوعية والأعصاب	canaliculi caroticotympanici TA
الثقبات السباتيّة	الطّليّة
canaliculi dentales TA	الثقبات السنيّة
1. قنّية (تمر فيها سائل) 2. نفق (تمر فيها سائل)	canaliculus TA
سائل	
القنّية الناقلة للصفراء	canaliculus bilifer TA
نفق الحبل الطّليّ	canaliculus chordae tympani
نفق القوقعة	canaliculus cochleae TA
canaliculus innominatus of Arnold (foramen petrosus)	قنّية آرنولد اللاّمسّاء (الثقب السّخريّة)
canaliculus mastoideus TA	الثقب الحشائيّ
canaliculus of chorda tympani TA	نفق الحبل الطّليّ
canaliculus of cochlea	نفق القوقعة
canaliculus petrosus (sulcus nervi petrosi minoris)	الثقب السّخريّ (تكمّ العصب السّخريّ الصغير)
canaliculus tympanicus TA	الثقب الطّليّ
1. ثقب (تمر فيها أوعية وأعصاب) 2. قناة (تمر فيها سائل)	canalis TA
سائل	
ثقب المقرّبة (تمر فيه العضلة)	canalis adductorius TA
المقرّبة	
القناة الهضميّة	canalis alimentarius
القناة الشرجيّة	canalis analis TA
ثقب السباتيّ (تمر فيه الشريان السباتيّ)	canalis caroticus TA
الغائر	
الثقب الرّسغيّ (تمر فيه وتر العضلات المثنية)	canalis carpi TA
للد	
القناة	canalis centralis medullae spinalis TA
المركزيّة للثّخاع	
قناة عنق الرّج	canalis cervicis uteri TA

canalis chordae tympani نَفَقُ الحَبْلِ الطَّبْلِيِّ (يمر فيه عصب الحبل الطبللي)

canalis condylaris TA, canalis condyloideus النَفَقُ اللُّفَوي (يمر فيه وريد)

canalis facialis [Fallopil] نَفَقُ الوَجْهِي (يمر فيه السمب الوجهي)

canalis femoralis TA النَفَقُ الفَخْزِيّ

canalis gastricus TA القَنَاة المَعْدِيّة

canalis hyaloideus TA نَفَقُ الرُّحاحِيّة (يمر فيه شربان)

canalis hypoglossi النَفَقُ تَحْتَ اللِّسان (تمر فيه أوعية وأعصاب)

canalis incisivus TA النَفَقُ القاطِعِي (تمر فيه أوعية وأعصاب)

canalis infraorbitalis TA النَفَقُ تَحْتَ الحَجَاج (تمر فيه أوعية وأعصاب)

canalis inguinalis TA النَفَقُ الأُرْبِيّ (يمر فيه الحبل المنوي أوالرباط المبيضي)

canalis mandibulae TA النَفَقُ الفكّي السُّفْلِي (تمر فيه أوعية وأعصاب)

canalis musculotubarius TA نَفَقُ العَصَلَة التَّفِيرِيّة

canalis nasolacrimalis TA النَفَقُ الأنْفِيّ الدَّمْعِي (تمر فيه القناة الدمعية)

canalis nutricius ossis النَفَقُ المُغْدِيّ للعَظَم (تمر فيه أوعية)

canalis obturatorius نَفَقُ المُسَدِّة (تمر فيه أوعية وأعصاب)

canalis opticus TA نَفَقُ العَصَبِ البَصَرِيّ

canalis palatinus major TA النَفَقُ الحَنَكِيّ الكَبِير (تمر فيه أوعية وأعصاب)

canalis palatovaginalis TA النَفَقُ الحَنَكِيّ العُمْدِيّ

canalis pharyngeus (canalis palatovaginalis TA) النَفَقُ البُلْعُومِيّ (النَفَقُ الحَنَكِيّ البُلْعُومِيّ)

canalis pterygoideus TA النَفَقُ البَنَاجِيّ

canalis pterygopalatinus النَفَقُ البَنَاجِيّ الحَنَكِيّ

canalis pudendalis TA النَفَقُ الفَرْجِيّ (تمر فيه الأوعية والأعصاب الفرجية)

canalis pyloricus TA القَنَاة البَوَازِيّة

canalis radialis dentis TA نَفَقُ جَذْرِ السِّن

canalis reuniens القَنَاة الاتحادية (بين القربة والكيس)

canalis sacralis TA النَفَقُ العَبْرِيّ

canalis semicircularis anterior TA النَفَقُ الهَلَالِيّ الأمامي (تمر فيه القناة الهلالية العشائية الأمامية)

canalis semicircularis lateralis TA النَفَقُ الهَلَالِيّ الوُحْشِيّ (تمر فيه القناة الهلالية الغشائية الوحشية)

canalis semicircularis posterior TA النَفَقُ الهَلَالِيّ الخَلْفِيّ (تمر فيه القناة الهلالية العشائية الخلفية)

canalis semicircularis superior النَفَقُ الهَلَالِيّ العُلُويّ (تمر فيه القناة الهلالية العشائية العلوية)

canalis spiralis cochleae TA نَفَقُ القَوَوعَةِ الحَلَزُونِيّ (يمر فيه عصب)

canalis spiralis modioli TA نَفَقُ عِمَادِ القَوَوعَةِ الحَلَزُونِيّ (يمر فيه عصب)

canalis ventriculi TA القَنَاة المَطْبِيّة (القَنَاة المَعْدِيّة)

canalis vertebralis TA النَفَقُ الفَقْرِيّ (تمر فيه السحايا والنخاع)

canalis vomerovaginalis TA النَفَقُ المَكْمِيّ العُمْدِيّ

canals 1. قَنَوَات 2. أَنْفاق

canals of modiolus أَنْفاق عِمَادِ القَوَوعَةِ

canals of cartilage قَنَوَات العُضُرُوف

canals of Hering قَنَوَات هِيرِينغ (في القنيات الصفراوية)

canals of Rivinus (ductus sublinguales minores) قَنَوَات ريفنوس (القَنَوَات الصُّغِيرَة تَحْتَ اللِّسان)

canaux 1. أَنْفاق (تمر فيها أوعية وأعصاب) 2. قَنَوَات (يمر فيها سواحل)

cancellated إِسْفَنْجِيّ

cancellated bone (substantia spongiosa ossium) عَظْمٌ اسْفَنْجِيّ (المادّة الاسْفَنْجِيّة العَظْمِيّة)

cancelli TA [sing. cancellus] إِسْفَنْجَات [ف: إِسْفَنْجَة] بنية 1. تشرية نسيجية

cancellous إِسْفَنْجِيّ (صفة للنسيج العظمي)

cancellous bone عَظْمٌ اسْفَنْجِيّ

cancellus TA [pl. cancelli] إِسْفَنْجَة [ج: إِسْفَنْجَات] بنية 1. تشرية شكة

canine	نَابِي
canine eminence	الْبَارِزَةُ النَّابِيَّةُ
canine fossa	الْحُفْرَةُ النَّابِيَّةُ
canine muscle (musculus levator anguli oris)	الْعَصَلَةُ النَّابِيَّةُ (الْعَصَلَةُ الرَّافِعَةُ لِزَاوِيَةِ الْفَمِ)
caniniform	نَابِي الشَّكْلِ
caninus (musculus levator anguli oris)	النَّابِيَّةُ (الْعَصَلَةُ الرَّافِعَةُ لِزَاوِيَةِ الْفَمِ)
canna major (tibia)	الطُّبُوبُ
canna minor (fibula)	السَّطِيَّةُ
Cannon's point	نُقْطَةُ كَانُون (في القَوَلُونِ الْمُسْتَعْرِضِ)
cant of mandible	مِمِئِلُ الْفَكِّ
canth-	1. سَابِقَةٌ بِمَعْنَى اللَّحَاطِ (الزَاوِيَةُ الْوَحْشِيَّةُ لِلْعَيْنِ) 2. سَابِقَةٌ بِمَعْنَى الْمَوْقِ (الزَاوِيَةُ الْإِنْسِيَّةُ لِلْعَيْنِ)
canthal	1. لِحَاطِي 2. مَوْقِي
canthal ligaments	أَرْبَعَةُ الْمَرْقِ
canthi [sing. canthus]	1. لِحَاطَان 2. مَوَاقِنَ
canthus-	1. اللَّحَاطُ (الزَاوِيَةُ الْوَحْشِيَّةُ لِلْعَيْنِ) 2. الْمَوْقُ (الزَاوِيَةُ الْإِنْسِيَّةُ لِلْعَيْنِ)
cap	قَلَنْسُوَّة
capillary	شُعَيْرِي
capillary loops	عُرَى شُعَيْرِيَّة
capillary veins	شُعَيْرَاتُ وَرِيدِيَّة
capilli [sing. capillus]	شَعْر (الرَّأْسِ) [ف: شَعْرَةٌ]
capillovenous	شُعَيْرِي وَرِيدِي
capillus [pl. capilli]	شَعْرَةٌ [ج: شَعْرٌ]
capita [sing. caput]	1. الْفَرْدُ (فِي الْإِحْصَاءِ الْحَيَوِي) 2. رُؤُوس [ف: رَأْسٌ]
capitate	رَأْسِي الشَّكْلِ
capitate bone (os capitatum TA)	الْعَظْمُ الْكَبِيرُ
capitate eminence (capitulum humeri)	الْبَارِزَةُ الرَّؤُسِيَّةُ (رُؤُوسُ الْعَصْدِ)
capitatum (os capitatum TA)	الْعَظْمُ الْكَبِيرُ
capitellum	رُؤُوسُ الْعَصْدِ
capitopedal	رَأْسِي قَدَمِي
capitula [sing. capitulum]	رُؤُوسَات [ف: رُؤُوس]

capitular	رُؤُسِي
capitular articulation	الْمَفْصِلُ الرَّؤُسِي (مَفْصِلُ رَأْسِ الضِّلْعِ)
capitular fibulae (caput fibulae TA)	رُؤُوسُ السَّطِيَّةِ (رَأْسُ السَّطِيَّةِ)
capitular joint (articulatio capitis costae)	مَفْصِلُ رَأْسِ الضِّلْعِ
capitular process	النَّاتِيءُ الرَّؤُسِي
capitulum TA [pl. capitula]	رُؤُوس [ج: رُؤُوسَات]
capitulum costae (caput costae TA)	رُؤُوسُ الضِّلْعِ (رَأْسُ الضِّلْعِ)
capitulum humeri	رُؤُوسُ الْعَصْدِ
capitulum mallei (caput mallei TA)	رُؤُوسُ الْبِظْرَقَةِ (رَأْسُ الْبِظْرَقَةِ)
capitulum mandibulae	رُؤُوسُ الْفَكِّ السُّفْلِيِّ
capitulum of humerus	رُؤُوسُ الْعَصْدِ
capitulum ossis metacarpalis (caput ossis metacarpalis)	رُؤُوسُ عَظْمِ السَّنْعِ (رَأْسُ عَظْمِ السَّنْعِ)
capitulum ossis metatarsalis (caput ossis metatarsalis)	رُؤُوسُ عَظْمِ الْمِشْطِ (رَأْسُ عَظْمِ الْمِشْطِ)
capitulum processus condyloidei mandibulae	رُؤُوسُ النَّاتِيءِ الْقُنْبِيِّ لِلْفَكِّ السُّفْلِيِّ (caput mandibulae) (رَأْسُ الْفَكِّ السُّفْلِيِّ)
capitulum radii (caput radii)	رُؤُوسُ الْكُعْبُرَةِ (رَأْسُ الْكُعْبُرَةِ)
capitulum stapedis (caput stapedis)	رُؤُوسُ الرُّكَابِ (رَأْسُ الرُّكَابِ)
capitulum ulnae (caput ulnae)	رُؤُوسُ الرُّنْدِ (رَأْسُ الرُّنْدِ)
capreolary, capreolate	حَوَالِقِي (مَنْكُولِي كَحَوَالِي الْكُرْمَةِ)
capsula TA [pl. capsulae]	مِخْفَظَةٌ [ج: مِخْفَظَات]
capsula adiposa	مِخْفَظَةُ سَحْمِيَّة
capsula adiposa renis TA	مِخْفَظَةُ الْكَلْبِيَّةِ السَّحْمِيَّةِ
capsula articularis acromioclavicularis TA	مِخْفَظَةُ الْمَفْصِلِ الْأَخْرَمِيِّ التَّرْقُوتِيِّ
capsula articularis articulationis tarsi transversae	

TA مَحْفَظَةُ الْمَفْصَلِ الْكَاجِلِيِّ الْمُسْتَعْرِضِ
capsula articularis articulationis
temporomandibularis TA مَحْفَظَةُ الْمَفْصَلِ الصَّدْعِيِّ الْكَاجِلِيِّ
capsula articularis articulationum vertebrarum
TA مَحْفَظَةُ الْمَفْصَلِ الْفَقْرِيِّ
capsula articularis atlanto-occipitalis TA مَحْفَظَةُ الْمَفْصَلِ الْقَذَالِيِّ
capsula articularis atlantoaxialis lateralis TA مَحْفَظَةُ الْمَفْصَلِ الْفَقْرِيِّ الْمَحْوَرِيِّ الْوَحْشِيِّ
capsula articularis calcaneocuboida TA مَحْفَظَةُ الْمَفْصَلِ الْعَقَبِيِّ الْتَرْدِيِّ
capsula articularis capitis costae TA مَحْفَظَةُ مَفْصَلِ رَأْسِ الصَّنْعِ
capsula articularis carpometacarpea pollicis مَحْفَظَةُ الْمَفْصَلِ الرَّسْنِيِّ السَّنِيِّ لِإِبْهَامِ الْيَدِ
capsula articularis costotransversaria TA مَحْفَظَةُ الْمَفْصَلِ الْمُسْتَمَرِّمِ
capsula articularis coxae TA مَحْفَظَةُ مَفْصَلِ الْوَرَكِ
capsula articularis cricoarytenoidea TA مَحْفَظَةُ الْمَفْصَلِ الْحَلْقِيِّ الْقَرْجِهَالِيِّ
capsula articularis cricothyroidea TA مَحْفَظَةُ الْمَفْصَلِ الْحَلْقِيِّ الدَّرْقِيِّ
capsula articularis cubiti مَحْفَظَةُ مَفْصَلِ الْوِرْفَقِ
capsula articularis genus TA مَحْفَظَةُ مَفْصَلِ الرُّكْبَةِ
capsula articularis humeri TA مَحْفَظَةُ مَفْصَلِ الْعَضُدِ
capsula articularis mandibulae مَحْفَظَةُ مَفْصَلِ الْفَكِ
capsula articularis manus TA مَحْفَظَةُ مَفْصَلِ الْيَدِ
capsula articularis TA مَحْفَظَةُ مَفْصَلِيَّةٍ
capsula articularis ossis pisiformis TA مَحْفَظَةُ مَفْصَلِ الْعَظْمِ الْجَمِّصِيِّ
capsula articularis radioulnaris distalis TA مَحْفَظَةُ الْمَفْصَلِ الْكَعْبَرِيِّ الرَّنْدِيِّ الْقَاصِي
capsula articularis sternoclavicularis TA مَحْفَظَةُ الْمَفْصَلِ الْقَصْبِيِّ التَّرْقُوي
capsula articularis sternocostalis TA مَحْفَظَةُ

الْمَفْصَلِ الْقَصْبِيِّ الصُّلْعِيِّ
capsula articularis talocalcanea TA مَحْفَظَةُ الْمَفْصَلِ الْكَاجِلِيِّ الْعَقَبِيِّ
capsula articularis talocruralis TA مَحْفَظَةُ الْمَفْصَلِ الْكَاجِلِيِّ السَّاقِيِّ
capsula articularis talonavicularis مَحْفَظَةُ الْمَفْصَلِ الْكَاجِلِيِّ الزَّوْرَقِيِّ
capsula articularis tibiofibularis TA مَحْفَظَةُ الْمَفْصَلِ الظَّنْبُورِيِّ السَّطَوِيِّ
capsula bulbi (vagina bulbi) مَحْفَظَةُ الْبَضَلَةِ الْغَيْبِيَّةِ (غِنْدُ الْمَغْلَةِ)
capsula cordis (pericardium) التَّامُورِ
capsula externa TA (external capsule) مَحْفَظَةُ الظَّاهِرَةِ
capsula extrema TA مَحْفَظَةُ الْقُصُورِيِّ
capsula fibrosa مَحْفَظَةُ اللَّيْبِيَّةِ
capsula fibrosa glandulae thyroideae TA مَحْفَظَةُ اللَّيْبِيَّةِ لِلدَّرْقِ
capsula fibrosa hepatis مَحْفَظَةُ اللَّيْبِيَّةِ لِلْكَبِدِ
capsula fibrosa perivascularis TA مَحْفَظَةُ اللَّيْبِيَّةِ الْمُحِيطَةِ بِالْوَعَاءِ
capsula fibrosa renis TA مَحْفَظَةُ اللَّيْبِيَّةِ لِلْكَلْبَةِ
capsula glandulae thyroideae مَحْفَظَةُ الْغُدَّةِ الدَّرْقِيَّةِ
capsula glomeruli TA مَحْفَظَةُ كُبَيْبَةِ
capsula interna TA مَحْفَظَةُ الْعَائِثَةِ
capsula lentis TA مَحْفَظَةُ النَّوَاةِ الْعَدَسِيَّةِ
capsula lienis مَحْفَظَةُ الطَّحَالِ
capsula nuclea dentati مَحْفَظَةُ النَّوَاةِ الْمُسَنَّةِ
capsula serosa lienis مَحْفَظَةُ الطَّحَالِ الْمَصْلِيَّةِ
capsula tonsillaris TA مَحْفَظَةُ اللُّوْرَةِ
capsulae TA [sing. capsula] مَحَافِظُ [ف: مَحْفَظَةٌ]
capsulae articulares carpometacarpeae TA مَحَافِظُ الْمَفَاصِلِ الرَّسْغِيَّةِ السَّنْعِيَّةِ
capsulae articulares digitorum manus مَحَافِظُ مَفَاصِلِ أَصَابِعِ الْيَدِ
capsulae articulares digitorum pedis مَحَافِظُ مَفَاصِلِ

أَصَابِعِ الْقَدَمِ	articular capsule	مِحْفَظَةٌ مَفْصِلِيَّةٌ
capsulae articulares intermetacarpeae TA	auditory capsule	المِحْفَظَةُ السَّمْعِيَّةُ
المَفَاصِلِ بَيْنَ السَّنَجِيَّةِ	bacterial capsule	مِحْفَظَةُ جُرْثُومِيَّةٍ
capsulae articulares intermetatarsae TA	biopsy capsule	كَبْسُولَةٌ خَازِعَةٌ
المَفَاصِلِ بَيْنَ الْمُشْطِيَّةِ	Bonnet's capsule (vagina bulbi)	مِحْفَظَةُ بُونِيه (عَمْدُ الْمُفَلَّةِ)
capsulae articulares interphalangeorum manus	Bowman's capsule (capsula glomeruli)	مِحْفَظَةُ بومان (capsula glomeruli)
TA		(مِحْفَظَةُ الْكُبَيْبَةِ)
capsulae articulares interphalangeorum pedis	brood capsules	مَحَافِظُ الْحَضْنِ (في الكَيْسَةِ الْعِدَائِيَّةِ)
TA	capsule of glomerulus	مِحْفَظَةُ الْكُبَيْبَةِ
capsulae articulares metacarpophalangeae TA	capsule of heart (pericardium)	التَّأْمُورِ
مَحَافِظُ الْمَفَاصِلِ السَّنَجِيَّةِ السَّلَامِيَّةِ	capsule of lens	مِحْفَظَةُ الْعَدَسَةِ
capsulae articulares metatarsophalangeae TA	capsules of the brain	المَحَافِظُ الدِّمَاغِيَّةُ
مَحَافِظُ الْمَفَاصِلِ الْمُشْطِيَّةِ السَّلَامِيَّةِ	cartilage capsule	مِحْفَظَةُ النُّضْرُوفِ
capsulae articulares tarsometatarsae TA	Crosby capsule	كَبْسُولَةُ كَرُوسِي (للْحَصُولِ عَلَى خَزَعٍ بَنَرِيٍّ)
المَقْصِلِ الْكَاجِلِيِّ الْمُشْطِي	crystalline capsule (capsula lentis)	مِحْفَظَةُ الْبِلُّورَةِ (مِحْفَظَةُ الْعَدَسَةِ)
capsulae nuclei lentiformis	decavitamin capsule	كَبْسُولَةُ الْفِيْتَامِينَاتِ الْعَشْرَةِ
capsulae renis	dental capsule (periodontium TA)	المِحْفَظَةُ السِّنِّيَّةُ (دَوَاعِمُ السِّنِّ)
مَحْفَظَتَا الْكُلْيَةِ (الشَّحْمِيَّةِ وَاللِّفْيَةِ)	enteric capsule	كَبْسُولَةٌ وَعَوِيَّةٌ
capsular	external capsule	المِحْفَظَةُ الظَّاهِرَةُ
مِحْفَظِي	extreme capsule	المِحْفَظَةُ الْقُصْوَى
capsular ligament (ligamenta capsularia)	fatty capsule of kidney	مِحْفَظَةُ الْكُلْيَةِ الدُّهْنِيَّةِ
رِبَاطٌ	fibrous articular capsule	مِحْفَظَةُ مَفْصِلِيَّةٍ لِيْفِيَّةٍ
مِحْفَظِي (مِحْفَظَةُ مَفْصِلِيَّةٍ)	fibrous capsule	مِحْفَظَةُ لِيْفِيَّةٍ
capsular matrix	fibrous capsule of corpora cavernosa of penis	المِحْفَظَةُ اللَّيْفِيَّةُ لِلْجِسْمِ الْكَهْفِيِّ لِلْقَضِيبِ
مُطْرَسٌ مِحْفَظِي	fibrous capsule of graafian follicle	المِحْفَظَةُ اللَّيْفِيَّةُ لَجُرَيْبِ غَرافِ
capsular membrane (capsula articularis)	fibrous capsule of kidney	المِحْفَظَةُ اللَّيْفِيَّةُ لِلْكُلْيَةِ
الْعِشَاءُ	fibrous capsule of liver	المِحْفَظَةُ اللَّيْفِيَّةُ لِلْكَبِدِ
المِحْفَظِي (المِحْفَظَةُ الْمَفْصِلِيَّةُ)	fibrous capsule of spleen	المِحْفَظَةُ اللَّيْفِيَّةُ لِلطَّحَالِ
capsular vein	fibrous capsule of testis	المِحْفَظَةُ اللَّيْفِيَّةُ لِلْخُصْيَةِ
وَرِيدٌ مِحْفَظِي	fibrous capsule of thyroid gland	المِحْفَظَةُ اللَّيْفِيَّةُ
capsule		
1. كَبْسُولَةٌ (مستحضر دوائي) 2. مِحْفَظَةٌ [تشريح]		
accessory adrenal capsules (glandulae suprarenales		
accessoriae TA)		
المَحَافِظُ الْكُظْرِيَّةُ الْإِضَافِيَّةُ (الْغُدَّةُ الْكُظْرِيَّةُ الْإِضَافِيَّةُ)		
acoustic capsule (otic capsule)		
المِحْفَظَةُ السَّمْعِيَّةُ (مِحْفَظَةُ الْأُذُنِ)		
adherent capsule		
مِحْفَظَةُ مُلتَصِقَةٌ		
adipose capsule		
مِحْفَظَةُ شَحْمِيَّةٌ		
adrenal capsule (glandula suprarenalis TA)		
المِحْفَظَةُ الْكُظْرِيَّةُ (الْغُدَّةُ الْكُظْرِيَّةُ)		
amalgam capsule		
مِحْفَظَةُ الْمُلْعَمِ		

formalized capsule	كَبْسُولَةٌ مُعَامَلَةٌ بِالْفُورْمَالِين	لِلدَّرَقِ
Gerota's capsule (fascia renalis)	مِحْفَظَةٌ جِيروتا	(الْفَأْفَأَةُ الْكُلَوِيَّةُ)
Glisson's capsule	مِحْفَظَةُ غليسون (1). المِحْفَظَةُ اللَّيْفِيَّةُ	
	حَوْلَ الرِّعَائِيَّةِ 2. المِحْفَظَةُ الْكَبِدِيَّةُ اللَّيْفِيَّةُ	
glomerular capsule	مِحْفَظَةُ الْكُيْبِيَّةِ	
hepatobiliary capsule (capsula fibrosa		
perivascularis)	المِحْفَظَةُ الْكَبِدِيَّةُ الصِّفْرَاوِيَّةُ (المِحْفَظَةُ	
	اللَّيْفِيَّةُ حَوْلَ الرِّعَائِيَّةِ)	
internal capsule	المِحْفَظَةُ الْغَائِرَةُ	
joint capsule (capsula articularis)	مِحْفَظَةُ مَفْصِلِيَّةٍ	
lenticular capsule	مِحْفَظَةُ الْعَدَسَةِ	
malpighian capsule (capsula glomeruli)	مِحْفَظَةُ	
	مالبيغي (مِحْفَظَةُ الْكُيْبِيَّةِ)	
Muller capsule (capsula glomeruli)	مِحْفَظَةُ مُولَر	
	(مِحْفَظَةُ الْكُيْبِيَّةِ)	
mullerian malpighian capsule (capsula glomeruli)		
	مِحْفَظَةُ مُولَر-مالبيغي (مِحْفَظَةُ الْكُيْبِيَّةِ)	
nasal capsule	مِحْفَظَةُ أَنْفِيَّةٍ	
ocular capsule (vagina bulbi)	المِحْفَظَةُ الْعَيْنِيَّةُ (عِنْدُ	
	الْمُفَلَّةِ)	
optic capsule	المِحْفَظَةُ الْبَصَرِيَّةُ (فِي الْجَنِينِ)	
otic capsule	مِحْفَظَةُ الْأُذُنِ (الْدَّاخِلِيَّةِ)	
pelvioprostatic capsule (fasciae prostatae)	المِحْفَظَةُ	
	الْحَوْضِيَّةُ الْبَرُوسْتَاتِيَّةُ (الْفَأْفَأَةُ الْبَرُوسْتَاتِيَّةُ)	
perinephric capsule (capsula adiposa renis)		
	المِحْفَظَةُ حَوْلَ الْكُلْبِيَّةِ (مِحْفَظَةُ الْكُلْبِيَّةِ الشَّحُومِيَّةِ)	
periotic capsule	المِحْفَظَةُ الْمُحِيطَةُ بِالْأُذُنِ (فِي الْجَنِينِ)	
radiotelemetering capsule	كَبْسُولَةٌ لاسِلِكِيَّةٌ	
renal capsule	مِحْفَظَةُ الْكُلْبِيَّةِ	
seminal capsule (vesicula seminalis)	المِحْفَظَةُ الْمَنَوِيَّةُ	
	(الْحَوَاصِلَةُ الْمَنَوِيَّةُ)	
suprarenal capsule	الْمُحْطَر	
synovial capsule	مِحْفَظَةُ زَلِيلِيَّةٍ	
telemetric capsule	كَبْسُولَةٌ لاسِلِكِيَّةٌ	

Tenon's capsule (vagina bulbi)	مِحْفَظَةُ تينون (عِنْدُ	
	الْمُفَلَّةِ)	
capsulolenticular	مِحْفَظِيَّ عَدَسِيَّ	
capsulopupillary membrane	الغِشَاءُ الْحَدَقِيَّ الْمِحْفَظِيَّ	
caput TA	رَأْسُ	
caput breve musculi bicipitis brachii TA	الرَّأْسُ	
	الْقَصِيرُ لَذَاتِ الرَّأْسَيْنِ الْعَضْدِيَّةِ	
caput breve musculi bicipitis femoris TA	الرَّأْسُ	
	الْقَصِيرُ لَذَاتِ الرَّأْسَيْنِ الْفَخْدِيَّةِ	
caput cornus dorsalis medullae spinalis TA	رَأْسُ	
	الْقَرْنِ الظَّهْرَانِي لِلنُّخَاعِ	
caput cornus posterioris medullae spinalis TA		
	رَأْسُ الْقَرْنِ الْخَلْفِيِّ لِلنُّخَاعِ	
caput costac TA	رَأْسُ الضِّلْعِ	
caput distortum (torticollis)	التَّوَأُّ الرَّأْسِ (صَعَرٌ)	
caput epididymidis TA	رَأْسُ الْبَرَبَنْجِ	
caput femoris TA	رَأْسُ عَظْمِ الْفَخْدِ	
caput fibulae TA	رَأْسُ الشَّظِيطَةِ	
caput gallinaginis (colliculus seminalis Na)	الْأَكِيمَةُ	
	الْمَنَوِيَّةُ	
caput humerale	رَأْسُ عَظْمِ الْعَضْدِ	
caput humerale musculi flexoris carpi ulnaris		
	الرَّأْسُ الْعَضْدِيَّ لِلْعَصَلَةِ الزَّنْدِيَّةِ الْمُثْنِيَّةِ لِلرُّسْغِ	TA
caput humerale musculi flexoris digitorum		
	الرَّأْسُ الْعَضْدِيَّ لِلْعَصَلَةِ السَّطْحِيَّةِ الْمُثْنِيَّةِ	sublimis
	لِلْأَصَابِ	
caput humerale musculi pronatoris teretis TA		
	الرَّأْسُ الْعَضْدِيَّ لِلْعَصَلَةِ الْكَابَّةِ الْمُدَوَّرَةِ	
caput humeri TA	رَأْسُ عَظْمِ الْعَضْدِ	
caput humero-ulnare musculi flexoris digitorum		
	الرَّأْسُ الْعَضْدِيَّ الزَّنْدِيَّ لِلْعَصَلَةِ	superficialis TA
	السَّطْحِيَّةِ الْمُثْنِيَّةِ لِلْأَصَابِ	
caput infraorbitale musculi quadrati labii		
	رَأْسُ	superioris (musculus levator labii superioris)
	الْعَصَلَةُ تَحْتَ الْحَاجِجَةِ الْمُرَبَّعَةِ لِلشَّقَةِ الْعُلْوِيَّةِ (الْعَصَلَةُ	
	الرَّاقِعَةُ لِلشَّقَةِ الْعُلْوِيَّةِ)	

caput lateral musculi tricipitis brachii TA الرأس

الوَحْشِيُّ لثَلَاثِيَّةِ الرَّؤُوسِ الْعَضْدِيَّةِ

caput laterale musculi gastrocnemii TA الرأس

الوَحْشِيُّ لِعَضَلَةِ السَّاقِ

caput lienis رأس الطحال

caput longum musculi bicipitis brachii TA الرأس

الطَّوِيلُ لذَاتِ الرَّأْسَيْنِ الْعَضْدِيَّةِ

caput longum musculi bicipitis femoris TA الرأس

الطَّوِيلُ لذَاتِ الرَّأْسَيْنِ الْفَخْذِيَّةِ

caput longum musculi tricipitis brachii TA الرأس

الطَّوِيلُ لثَلَاثِيَّةِ الرَّؤُوسِ الْعَضْدِيَّةِ

caput mallei TA رأس المطرقة

caput mandibulae TA رأس الفك السفلي

caput mediale musculi gastrocnemii TA الرأس

الْإِنْسِيُّ لِعَضَلَةِ السَّاقِ

caput mediale musculi tricipitis brachii TA الرأس

الْإِنْسِيُّ لثَلَاثِيَّةِ الرَّؤُوسِ الْعَضْدِيَّةِ

caput medusae رأس المدوسة (أوددة سوية متوسعة حول سرة

الريلد)

caput musculi TA رأس العضلة

caput nuclei caudati TA رأس النواة المدببة

caput obliquum musculi adductor hallucis TA

الرأس المائل لمقرية إبهام القدم

caput obliquum musculi adductor pollicis TA

الرأس المائل لمقرية إبهام اليد

caput ossis femoris TA رأس عظم الفخذ

caput ossis metacarpalis TA رأس عظم السنع

caput ossis metatarsalis TA رأس عظم المشط

caput pancreatis TA رأس البنكرياس

caput penis (glans penis) حشفة القضيب

caput phalangis digitorum manus TA رأس سلامى

إصبع اليد

caput phalangis digitorum pedis TA رأس سلامى

إصبع القدم

caput radiale musculi flexoris digitorum

superficialis TA الرأس الكعبري لمشيئة الأصابع

السَّطِيجِيَّةُ

caput radii TA رأس الكعبرة

caput stapedis TA رأس الركاب

caput tali TA رأس الكاحل

caput transversum musculi adductor hallucis

TA الرأس المستعرض لمقرية إبهام القدم

caput transversum musculi adductor pollicis

TA الرأس المستعرض لمقرية إبهام اليد

caput ulnae TA رأس الزند

caput ulnare musculi flexoris carpi ulnaris TA

الرأس الزندي للعضلة الزندية المثنية للرُبع

caput ulnare musculi pronator teretis TA

الرأس الزندي للكابة المدورة

caput zygomaticum musculi quadrati labii

superioris الرأس الوجني لرافعة الشفة العليا

Carabelli cusp شُرْفَةُ كَارَابِيلِي [أسنان]

Carabelli tubercle حُدْبِيَّةُ كَارَابِيلِي (على الطاحنة العلوية عند

الفوقازمين)

Carcassonne's ligament (ligamentum

puboprostaticum) رِبَاطُ كَارَكاسُون (الرِبَاطُ الْعَائِزُ الْبُرُوسْتَاتِي)

cardia فُؤَادِ رِئَاسِي

cardia of stomach, cardia ventriculi فُؤَادُ الْمَعِدَةِ

cardiac 1. فُؤَادِي 2. قَلْبِي

cardiac antrum غَارُ الْفُؤَادِ

cardiac center مَرْكَزُ قَلْبِي

cardiac chamber عُرْفَةُ الْقَلْبِ

cardiac ganglia الْعُقَدُ الْقَلْبِيَّةُ

cardiac glands الْغُدَدُ الْفُؤَادِيَّةُ (في المعدة)

cardiac impression انْطِبَاطُ الْقَلْبِ

cardiac impression of liver انْطِبَاطُ الْقَلْبِ عَلَى الْكَبِدِ

cardiac impression of lung انْطِبَاطُ الْقَلْبِ عَلَى الرُّتَّةِ

cardiac incisure of left lung الثَّلْمَةُ الْقَلْبِيَّةُ فِي الرُّتَّةِ

الْيَسْرَى

cardiac incisure of stomach ثَلْمَةُ فُؤَادِ الْمَعِدَةِ

cardiac jelly هَلَامُ الْقَلْبِ

cardiac lymphatic ring حَلَقَةُ قَلْبِيَّةُ لِمْفِيَّةِ

cardiac muscle	عَضَلٌ قَلْبِيٌّ ؛ عَضَلَةُ الْقَلْبِ	cardionector (systema conducens cordis)	الْجِهَازُ الْمَوْصَلُ الْقَلْبِيُّ
cardiac narrowing of esophagus	ضَيْقَةُ الْمَرِيءِ الْقَلْبِيَّةِ	cardionephric	قَلْبِيٌّ كُلْوِيٌّ
cardiac notch of left lung	الثَّلْمَةُ الْقَلْبِيَّةُ لِلرَّئَةِ الْيُسْرَى	cardioneural	قَلْبِيٌّ عَصَبِيٌّ
cardiac notch of stomach	الثَّلْمَةُ الْفُؤَادِيَّةُ لِلْمَعِدَةِ	cardiophrenic angle	الزَّاوِيَةُ الْقَلْبِيَّةُ الْحِجَابِيَّةُ
cardiac opening (ostium cardiacum)	الْفُتْحَةُ الْفُؤَادِيَّةُ (الفُوْهُةُ الْفُؤَادِيَّةُ)	cardiopneumatic	قَلْبِيٌّ تَنْفُسِيٌّ ؛ قَلْبِيٌّ رِئَوِيٌّ
cardiac orifice	فُوْهُةُ الْفُؤَادِ	cardiopulmonary resuscitation	الْإِنْعَاشُ الْقَلْبِيُّ الرِّئَوِيُّ
cardiac plexus	الضَّفِيرَةُ الْقَلْبِيَّةُ	cardiopyloric	فُؤَادِيٌّ بَوَائِيٌّ
cardiac sphincter (cardioesophageal sphincter)	مَضْرَّةُ الْفُؤَادِ (الْمَضْرَّةُ الْفُؤَادِيَّةُ الْمَرِيئِيَّةُ)	cardiorenal	قَلْبِيٌّ كُلْوِيٌّ
cardiac stomach	الْمَعِدَةُ الْفُؤَادِيَّةُ (قِسْمُ الْمَعِدَةِ الْقَرِيبِ مِنَ الْمَرِيءِ)	cardiovalvular	قَلْبِيٌّ صِمَامِيٌّ
cardiac valves	الصِّمَامَاتُ الْقَلْبِيَّةُ	cardiovascular center	مَرْكَزُ قَلْبِيٌّ وَحَاشِيٌّ
cardiac veins	الْأَوْرَدَةُ الْقَلْبِيَّةُ	cardiovascular system	الْجِهَازُ الْقَلْبِيُّ الْوَعَائِيُّ
cardiac veins smallest	الْأَوْرَدَةُ الْقَلْبِيَّةُ الصُّغْرَى	cardiovascular-renal	قَلْبِيٌّ وَحَاشِيٌّ كُلْوِيٌّ
cardinal	رَئِيسِيٌّ	caricous	تَبْيِيهِ الشَّكْلِ
cardinal ligament	الرِّبَاطُ الرَّئِيسِيٌّ	carina	جُوْجُوٌّ
cardinal points	النِّقَاطُ الرَّئِيسِيَّةُ	carina fornicis	جُوْجُوٌّ الْقَبْوِ
cardinal veins	الْأَوْرَدَةُ الرَّئِيسِيَّةُ	carina nasi	جُوْجُوٌّ الْأَنْفِ
cardio-	سَاقِفَةٌ مَعْنَى قَلْبِيٍّ	carina of trachea carina tracheae TA	جُوْجُوٌّ الرُّغَامِ
cardioaccelerating center	مَرْكَزُ مُسَرِّعٍ (مُعَجِّلٍ) لِلْقَلْبِ	carina urethralis vaginae TA	الْجُوْجُوُّ الْإِخْلِيلِيٌّ
cardioaortic	قَلْبِيٌّ أَبْهَرِيٌّ		لِلْمَهْبَلِ
cardioarterial	قَلْبِيٌّ شِرْيَائِيٌّ	carinae [sing. carina]	جَاحِيٌّ [ف: جُوْجُوٌّ]
cardiocirculatory	قَلْبِيٌّ دَوْرَانِيٌّ	carinate	جُوْجُوِّيٌّ
cardiodiaphragmatic	قَلْبِيٌّ حِجَابِيٌّ	cariniform cartilage	الْقُضْرُوفُ الْجُوْجُوِّيُّ الشَّكْلِ
cardiodiaphragmatic angle	الزَّاوِيَةُ الْقَلْبِيَّةُ الْحِجَابِيَّةُ	carnassial	قَاطِعٌ (السِّنُّ الْفَاطِقَةُ لِلنَّحْمِ)
cardiodilator	مُوسِّعَةُ الْفُؤَادِ (أَدَاةٌ أَوْ شَمْعَةٌ)	carnosity	بَارَزَةٌ لَحْمِيَّةٌ
cardioesophageal	فُؤَادِيٌّ مَرِيئِيٌّ	caro	مُرَبَّعٌ
cardioesophageal sphincter	الْمَضْرَّةُ الْفُؤَادِيَّةُ الْمَرِيئِيَّةُ	caro quadrata manus (musculus palmaris brevis)	
cardioesophageal valve	الصِّمَامُ الْفُؤَادِيُّ الْمَرِيئِيٌّ		الْعَضَلَةُ الْمُرَبَّعَةُ لِلْيَدِ (الْعَضَلَةُ الرَّاجِيَّةُ الْقَصِيرَةُ)
cardiohepatic	قَلْبِيٌّ كَبِدِيٌّ	caro quadrata sylvii (musculus quadratus plantae)	
cardiohepatic angle	الزَّاوِيَةُ الْقَلْبِيَّةُ الْكَبِدِيَّةُ		عَضَلَةُ سِيلْفُوسِ الْمُرَبَّعَةِ (الْعَضَلَةُ الرَّبَاعِيَّةُ الْأَخْمَصِيَّةُ)
cardiohepatic triangle	الْمَنْثَلُ الْقَلْبِيُّ الْكَبِدِيٌّ	carotico-	سَاقِفَةٌ بِمَعْنَى سَبَاطِيٍّ
cardioid	قَلْبِيٌّ الشَّكْلِ	caroticotympanic	سَبَاطِيٌّ طَلْبِيٌّ
cardioinhibitory center	مَرْكَزُ مُبْطِئٍ لِلْقَلْبِ	caroticotympanic artery	الشَّرْيَافُ السَّبَاطِيُّ الْقَلْبِيُّ
cardiomotor center	مَرْكَزُ مُحَرِّكٍ لِلْقَلْبِ	caroticotympanic canaliculi	النِّقَاطَاتُ السَّبَاطِيَّةُ الطَّلْبِيَّةُ

caroticotympanic canals (canaliculi
 caroticotympanici TA) الأَنْفَاقُ السُّبَابِيَّةُ الطَّيْلِيَّةُ
 (النَّقِيَّاتُ السُّبَابِيَّةُ الطَّيْلِيَّةُ)

caroticotympanic foramina (canaliculi
 caroticotympanici TA) النُقُبُ السُّبَابِيَّةُ الطَّيْلِيَّةُ (النَّقِيَّاتُ
 السُّبَابِيَّةُ الطَّيْلِيَّةُ)

caroticotympanic nerves الأعْصَابُ السُّبَابِيَّةُ الطَّيْلِيَّةُ

carotid سَبَابِي

carotid artery الشَّرِيانُ السُّبَابِي

carotid body الجِسْمُ السُّبَابِي

carotid bulb بَصْلَةُ السُّبَابِي

carotid canal النَقْوَ السُّبَابِي

carotid gland (glomus caroticum) الكُتْبَةُ السُّبَابِيَّةُ

carotid groove of sphenoid bone التَّلْمُ السُّبَابِي
 للعَظْمِ الوَتْدِي

carotid nerve العَصَبُ السُّبَابِي

carotid plexus الضَّفِيرَةُ السُّبَابِيَّةُ

carotid ridge الحَرَفُ السُّبَابِي

carotid sheath العِغْدُ السُّبَابِي

carotid trigone المثلثُ السُّبَابِي

carotid tubercle of sixth cervical vertebra الحُدْبَةُ

السُّبَابِيَّةُ لِلْفَقْرَةِ الرَّقِيَّةِ السَّادِسَةِ

superior carotid triangle المثلثُ السُّبَابِي العُلَوِي

carpal رُسْغِي

carpal canal, carpal tunnel النَقْوَ الرُسْغِي (يمر فيه وتر
 عضلي)

carpale عَظْمُ رُسْغِي

carpocarpal رُسْغِي رُسْغِي

carpometacarpal رُسْغِي سِنِّي

carpometacarpal articulation of thumb المَفْصِلُ

الرُسْغِي السَّنْعِي لِلإِبهَامِ

carpometacarpal articulations المَفَاصِلُ الرُسْغِيَّةُ
 السَّنْعِيَّةُ

carpometacarpal ligaments anterior (ligamentae

carpometacarpaliae palmariae) الأَرْيَطَةُ الرُسْغِيَّةُ

السَّنْعِيَّةُ الأَمَامِيَّةُ (الأَرْيَطَةُ الرُسْغِيَّةُ السَّنْعِيَّةُ الرَّاجِيَّةُ)

carpopedal رُسْغِي قَدَمِي

carpus رُسْغِي سَلَامِي

carphalangeal رُسْغِ

carrefour (decussation) تَصَالُبُ

carrying angle رَاوِيَةُ الحَمَلِ (الرَّائِيَةُ المَعْدُوبَةُ السَّاعِرِيَّةُ)

cartilage عَضْرُوف [ج: عَضْرُوف]

accessory cartilages of nose عَضْرُوفُ الأنْفِ
 الإِضَائِيَّةُ

accessory nasal cartilages عَضْرُوفُ الأنْفِ الإِضَائِيَّةُ

annular cartilage (cartilago cricoidea) العَضْرُوفُ
 الحَلَقِي (العَضْرُوفُ الحَلَقِي)

aortic cartilage العَضْرُوفُ الأَبْهَرِي

arthrodial cartilage, articular cartilage عَضْرُوفُ
 مَفْصِلِي

arytenoid cartilage العَضْرُوفُ الطَّرْجَاهِي

auricular cartilage عَضْرُوفُ الأُذُنِ

basal cartilage, basilar cartilage (basal plate)

العَضْرُوفُ القَاعِي (الصَّفِيحَةُ القَاعِيَّةُ)

branchial cartilage عَضْرُوفُ خَيْشُومِي

calcified cartilage عَضْرُوفُ مُتَكَلس

cariniform cartilage العَضْرُوفُ المُؤْجُوِي الشَّكْلِ

cartilage bone عَظْمُ عَضْرُوفِي

cartilage matrix مِطْرَسُ عَضْرُوفِي



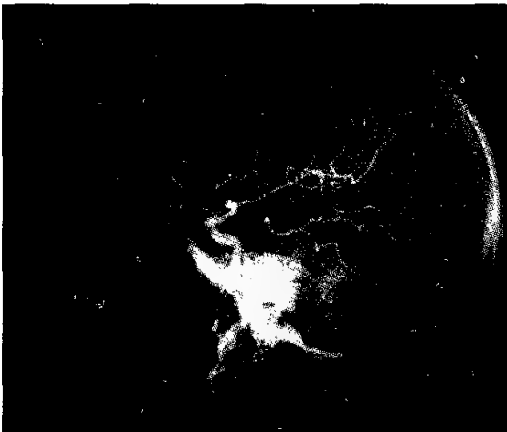

صورة للشريان السُّبَابِي carotid angiogram

cartilage of acoustic meatus غُضْرُوفُ صِمَاخِ السَّمْعِ
 cartilage of auditory tube غُضْرُوفُ النَّمِيرِ (السَّمْعِيِّ)
 cartilage of auricle غُضْرُوفُ الْأُذُنِ
 cartilage of nasal septum غُضْرُوفُ الْحَاجِزِ الْأَنْفِيِّ؛ غُضْرُوفُ الْوَتِيرَةِ
 cartilages of nose غَضَارِيفُ الْأَنْفِ
 cellular cartilage غُضْرُوفُ خَلَوِيٍّ
 ciliary cartilages الْغَضَارِيفُ الْهَدْيِيَّةُ
 circumferential cartilage غُضْرُوفُ كِفَافِيٍّ
 conchal cartilage غُضْرُوفُ مَحَارِيٍّ
 condylar cartilage الْغُضْرُوفُ اللَّفْجِيِّ
 connecting cartilage غُضْرُوفُ اتِّصَالِيٍّ
 corniculate cartilage الْغُضْرُوفُ الْقُرْنِيَّيْنِ
 costal cartilage غُضْرُوفُ ضِلْعِيٍّ
 cricoid cartilage الْغُضْرُوفُ الْحَلْقِيِّ
 cuneiform cartilage الْغُضْرُوفُ الْإِسْمِينِيَّيْنِ
 dentinal cartilage غُضْرُوفُ عَاجِيٍّ
 diarthrodial cartilage (articular cartilage) غُضْرُوفُ مَفْصِلِيٍّ
 ectethmoidal cartilage غُضْرُوفُ ظَاهِرِ الْغُرْبَالِيِّ
 elastic cartilage غُضْرُوفُ مَارِنٍ
 embryonic cartilage غُضْرُوفُ مُضْغِيٍّ
 ensiform cartilage (processus xiphoideus) الْغُضْرُوفُ الْخِنْجَرِيِّ (الرَّهَابَةِ)
 epactal cartilages (cartilagine nasales accessoriae) غَضَارِيفُ الْأَنْفِ الْإِضَافِيَّةُ
 epiglottic cartilage غُضْرُوفُ لِسَانِ الْوِزْمَارِ
 epiphyseal cartilage غُضْرُوفُ مُشَاشِيٍّ
 episternal cartilage الْغُضْرُوفُ فَوْقَ الْقَصِّ
 eustachian cartilage (cartilago tubae auditivae) غُضْرُوفُ يَوْمَسْتَاكِبُوسَ (غُضْرُوفُ النَّمِيرِ السَّمْعِيِّ)
 external semilunar cartilage of knee joint الْغُضْرُوفُ الْهَلَالِيِّ الظَّاهِرِ لِمَفْصِلِ الرُّكْبَةِ
 falciform cartilages الْغَضَارِيفُ الْمِنْجَلِيَّةُ
 fetal cartilage غُضْرُوفُ جَنِينِيٍّ
 floating cartilage غُضْرُوفُ عَائِمٍ

gingival cartilage غُضْرُوفُ لِثَوِيٍّ
 greater alar cartilage الْغُضْرُوفُ الْجَنَاحِيِّ الْكَبِيرِ
 growth cartilage غُضْرُوفُ النُّمُو
 guttural cartilage (cartilago arytenoidea) الْغُضْرُوفُ الْحَنْجَرِيِّ (الْغُضْرُوفُ الطَّرْجَهَائِيَّ)
 hyaline cartilage الْغُضْرُوفُ الْهَيَالِينِيِّ
 inferior cartilage of nose الْغُضْرُوفُ السُّفْلِيِّ لِلْأَنْفِ
 innominate cartilage (cartilago cricoidea) الْغُضْرُوفُ اللَّامُتَّسَمِيَّ (الْغُضْرُوفُ الْحَلْقِيِّ)
 interarticular cartilage (1. an interarticular disk 2. ligamentum longitudinale posterius) الْغُضْرُوفُ بَيْنَ الْمَفَاصِلِ 1. قُرْصٌ دَاخِلُ الْمَفْصِلِ 2. الرِّبَاطُ الْخَلْقِيُّ الطُّوْلَانِيَّ
 interarticular cartilage of little head of rib الْغُضْرُوفُ بَيْنَ مَفَاصِلِ الرَّأْسِ الصَّغِيرِ لِلضِّلْعِ
 interarticular costal cartilage (ligamentum sternocostale intraartulare) الْغُضْرُوفُ الضِّلْعِيِّ بَيْنَ الْمَفَاصِلِ (الرِّبَاطُ الْقَصِيُّ الضِّلْعِيُّ بَيْنَ الْمَفَاصِلِ)
 internal semilunar cartilage of knee joint الْغُضْرُوفُ الْهَلَالِيِّ الْغَائِرِ لِمَفْصِلِ الرُّكْبَةِ
 interosseous cartilage (connecting cartilage) الْغُضْرُوفُ بَيْنَ الْعِظَامِ (غُضْرُوفُ اتِّصَالِيٍّ)
 intersphenoid cartilage الْغُضْرُوفُ دَاخِلِ الْعِظَمِ الْوَتِيدِيَّ
 intervertebral cartilages الْغَضَارِيفُ بَيْنَ الْفَقَرَاتِ (الْأَقْرَاصُ الْفَقْرِيَّةُ)
 intrathyroid cartilage الْغُضْرُوفُ دَاخِلِ الدَّرَقِيِّ (فِي الْجَنِينِ)
 investing cartilage (articular cartilage) غُضْرُوفُ مَفْصِلِيٍّ
 Jacobson's cartilage (cartilago vomeronasalis) غُضْرُوفُ جَاكُونِسُونِ (الْغُضْرُوفُ الْوَيْكِيَّ الْأَنْفِيِّ)
 laryngeal cartilage of Luschka (cartilago sesamoidea ligamenti vocalis) الْغُضْرُوفُ الْحَنْجَرِيِّ بِحَسَبِ لُوشْكََا (الْغُضْرُوفُ السَّمْسَمَانِيَّ لِخَبَلِ الصَّوْتِي)
 laryngeal cartilages الْغَضَارِيفُ الْحَنْجَرِيَّةُ

lateral cartilage of nose الغُضْرُوفُ الْوَحْشِيُّ لِلْأَنْفِ
 lesser alar cartilage الغُضْرُوفُ الْجَنَاحِيُّ الصَّغِيرُ
 Luschka's cartilage (cartilago sesamoidea ligamenti
 vocalis) غُضْرُوفُ لُوشْكَا (الغُضْرُوفُ السَّمْسَمَانِيُّ لِلْجَبَلِ
 الصَّوْتِي)
 mandibular cartilage غُضْرُوفُ الْفَكِّ السُّفْلِيِّ (فِي الْجَنِينِ)
 meatal cartilage غُضْرُوفُ الصَّمَاخِ السَّمْعِيِّ
 Meckel's cartilage (mandibular cartilage) غُضْرُوفُ
 ميكل (غُضْرُوفُ الْفَكِّ السُّفْلِيِّ) (فِي الْجَنِينِ)
 mesothmoid cartilage غُضْرُوفُ بَاطِنِ الْغُرْبَالِيِّ
 minor cartilages (cartilagine nasales accessoriae)
 الغُضْرُوفَاتُ الصَّغِيرَةُ (غُضَارِيفُ الْأَنْفِ الْإِضَائِيَّةُ)
 mucronate cartilage (processus xiphoideus)
 الغُضْرُوفُ الْمُتَدِقُّ الطَّرْفِ (الرَّهَابَةُ)
 nasal cartilages غُضَارِيفُ الْأَنْفِ
 obducent cartilage (articular cartilage) غُضْرُوفُ
 مَقْصَلِيٍّ
 ossifying cartilage (temporary cartilage) غُضْرُوفُ
 مُعْظَمٍ (غُضْرُوفُ مُؤَقَّتٍ)
 palpebral cartilages غُضَارِيفُ الْجَفْنِ
 parachordal cartilages الغُضْرُوفَاتُ الْمُجَاوِرَاتُ لِلْخَبَلِ
 (فِي الْجَنِينِ)
 paranasal cartilage الغُضْرُوفُ الْمُجَاوِرُ لِلْأَنْفِ
 paraseptal cartilage (cartilago vomeronasalis)
 الغُضْرُوفُ الْمُجَاوِرُ لِلْحَاجِزِ (الغُضْرُوفُ الْمِيَكَمِيُّ الْأَنْفِيُّ)
 parenchymatous cartilage غُضْرُوفُ مَتْنِيٍّ
 periotic cartilage الغُضْرُوفُ حَوْلَ الْأُذُنِ
 permanent cartilage غُضْرُوفُ دَائِمٍ
 posterior cricoarytenoid cartilage الغُضْرُوفُ الْحَلْقِيِّ
 الطَّرْجَهَائِيُّ الْخَلْفِيُّ
 precursory cartilage (temporary cartilage) غُضْرُوفُ
 طَلِيعِيٍّ (غُضْرُوفُ مُؤَقَّتٍ)
 pulmonary cartilage الغُضْرُوفُ الرِّئَوِيِّ
 pyramidal cartilage (cartilago arytenoidea)
 الغُضْرُوفُ الْهَرَمِيِّ (الغُضْرُوفُ الطَّرْجَهَائِيُّ)
 Reichert's cartilages غُضَارِيفُ رَايْخِرْتِ

reticular cartilage (elastic cartilage) غُضْرُوفُ شَبَكِيٍّ
 (غُضْرُوفُ مَارِنِ)
 Santorini's cartilage (cartilago corniculata)
 غُضْرُوفُ سَانْتورِينِي (الغُضْرُوفُ الْقَرْنِيَّ)
 scutiform cartilage (cartilago thyroidea)
 الثَّرَائِيَّ الشُّكْلُ (الغُضْرُوفُ الدَّرَقِيِّ)
 septal cartilage of nose غُضْرُوفُ الْحَاجِزِ الْأَنْفِيِّ ؛
 غُضْرُوفُ الْوَتِيرَةِ
 sesamoid cartilage of larynx غُضْرُوفُ الْحَنَجْرَةِ
 السَّمْسَمَانِيِّ
 sesamoid cartilage of vocal ligament غُضْرُوفُ
 السَّمْسَمَانِيِّ لِلرَّبَاطِ الصَّوْتِيِّ
 sesamoid cartilages of nose غُضَارِيفُ الْأَنْفِ
 السَّمْسَمَانِيَّةُ
 sigmoid cartilages الغُضَارِيفُ السِّيْنِيَّةُ
 slipping rib cartilages غُضَارِيفُ ضِلَاقَةٍ مُتَزَاكَّةٍ
 spheno-occipital cartilage الغُضْرُوفُ الْوَتْدِيُّ الْقَذَالِيَّ
 sphenobasilar cartilage الغُضْرُوفُ الْوَتْدِيُّ الْقَاعِدِيِّ
 sternal cartilage (cartilago costalis)
 (الغُضْرُوفُ الصُّلْبِيِّ)
 stratified cartilage (fibrocartilage) غُضْرُوفُ مُطَبَّقٍ
 (غُضْرُوفُ لَيْفِيٍّ)
 subvomerine cartilage (cartilago vomeronasalis)
 الغُضْرُوفُ تَحْتَ الْمِيَكَمَةِ (الغُضْرُوفُ الْمِيَكَمِيُّ الْأَنْفِيُّ)
 supra-arytenoid cartilage (cartilago corniculata)
 الغُضْرُوفُ فَوْقَ الطَّرْجَهَائِيِّ (الغُضْرُوفُ الْقَرْنِيَّ)
 suprascapular cartilage الغُضْرُوفُ فَوْقَ الْكَتِفِ
 tarsal cartilages غُضَارِيفُ الْجَفْنِ
 temporary cartilage غُضْرُوفُ مُؤَقَّتٍ
 tendon cartilage غُضْرُوفُ وَتَرِيٍّ
 thyroid cartilage الغُضْرُوفُ الدَّرَقِيِّ
 tracheal cartilage غُضْرُوفُ رُغَامِيٍّ
 triangular cartilage of nose الغُضْرُوفُ الْمُثَلَّثِيُّ الْأَنْفِيُّ
 triquetral cartilage (cartilago arytenoidea)
 الغُضْرُوفُ الْمُثَلَّثُ الزَّوَايَا (الغُضْرُوفُ الطَّرْجَهَائِيُّ)
 triquetrous cartilage الغُضْرُوفُ الْمُثَلَّثُ الزَّوَايَا

	(الغُضْرُوفُ الطَّرْجَهَائِيّ)
triradiate cartilage	الغُضْرُوفُ الثَّلَاثِيّ الشَّعْب
triticeal cartilage (cartilago triticea TA)	الغُضْرُوفُ
	الْقَمَحِيّ
tubal cartilage	غُضْرُوفُ النَّفِير
tympanomandibular cartilage	الغُضْرُوفُ الطَّنْبَلِيّ
	الْفَكِّي السُّفْلِيّ
uniting cartilage (connecting cartilage)	غُضْرُوفُ
	اتِّحَادِيّ (غُضْرُوفُ اتِّصَالِيّ)
vomerine cartilage	الغُضْرُوفُ المِوَكَّعِيّ
vomer nasal cartilage	الغُضْرُوفُ المِيكَعِيّ الأَنْفِيّ
Weitbrecht's cartilage (discus articularis)	
articulationis acromioclavicularis)	غُضْرُوفُ
	فايتبريخت (الْقُرْصُ التَّغْمِيلِيّ لِلتَّغْمِيلِ الأَنْزِيّ التَّرْتِيّ)
Wrisberg's cartilage (cartilago cuneiformis)	
	غُضْرُوفُ ديزبريغ (الغُضْرُوفُ الإسْفِيّ)
xiphoid cartilage	الغُضْرُوفُ الخِنْجَرِيّ (الرَّهَابَة)
Y cartilage	الغُضْرُوفُ بِشْكَلِ Y
yellow cartilage (elastic cartilage)	الغُضْرُوفُ الأصْفَرُ
	(غُضْرُوفُ مَوْن)
cartilagines [sing. cartilago]	عَضَارِيف [ف: غُضْرُوف]
cartilagines alares minores TA	العَضَارِيفُ الجَنَاجِيَّةُ الصَّغِيرَة
cartilagines falcatae	العَضَارِيفُ المُنْجَلِيَّةُ (العَضَارِيفُ)
	الهَلَالِيَّةُ لِمَفْصِلِ الرُّكْبَة
cartilagines laryngealis TA	عَضَارِيفُ الحَنَجرَة
cartilagines nasales accessoriae TA	عَضَارِيفُ
	الأنفِ الإِضَائِيَّةُ
cartilagines nasi TA	عَضَارِيفُ الأنفِ
cartilagines sesamoideae nasi	عَضَارِيفُ الأنفِ
	السَّمْسِمَانِيَّةُ
cartilagines tracheales TA	عَضَارِيفُ الرُّغَامِيّ
cartilaginiform	عُضْرُوفِي الشَّكْلِ
cartilaginous extremity of rib	النَّهَائَةُ العُضْرُوفِيَّةُ
	لِلضِّلَعِ
cartilaginous joint	مَفْصِلُ عُضْرُوفِيّ

cartilaginous margin of acetabulum (labrum acetabulare)	الحَافَةُ العُضْرُوفِيَّةُ لِلْحَقِّ (شَفَا الحَقِّ)
cartilago TA [pl. cartilagines]	عُضْرُوف [ج: عَضَارِيف]
cartilago alaris major TA	الغُضْرُوفُ الجَنَاجِيّ الكَبِير
cartilago articularis TA	عُضْرُوفُ مَفْصِلِيّ
cartilago arytenoidea TA	الغُضْرُوفُ الطَّرْجَهَائِيّ
cartilago auriculae TA	عُضْرُوفُ الأُذُن
cartilago corniculata [Santorini]	الغُضْرُوفُ القَرْنِيّ
	(السَّانُورِينِيّ)
cartilago costalis TA	عُضْرُوفُ ضِلْعِيّ
cartilago cricoidea TA	الغُضْرُوفُ الحَلْقِيّ
cartilago cuneiformis TA	الغُضْرُوفُ الإسْفِيّ
cartilago epiglottica TA	عُضْرُوفُ لِسَانِ المِزْمَار
cartilago epiphysialis TA	عُضْرُوفُ مِشَاوِيّ
cartilago meatus acustici TA	عُضْرُوفُ صِمَاخِ السَّمْعِ
cartilago nasi lateralis TA	الغُضْرُوفُ الوَحْشِيّ لِلْأَنْفِ
cartilago septi nasi TA	عُضْرُوفُ الوَتِيرَة
cartilago sesamoidea	عُضْرُوفُ سِمْسِمَانِيّ
cartilago sesamoidea ligamenti vocalis TA	
	الغُضْرُوفُ السَّمْسِمَانِيّ لِلْحَبْلِ الصَّوْتِيّ
cartilago thyroidea TA	الغُضْرُوفُ الدَّرَقِيّ
cartilago triticea TA	الغُضْرُوفُ الْقَمَحِيّ
cartilago tubae auditoriae TA	عُضْرُوفُ النَّفِير
	السَّمْعِيّ
cartilago vomeronasalis TA	الغُضْرُوفُ المِيكَعِيّ
	الأنْفِيّ
caruncula TA [pl. caruncula]	لَحِيْمَة [ج: لَحِيْمَات]
caruncula lacrimalis TA	اللَّحِيْمَةُ الدَّمْعِيَّةُ
caruncula sublingualis TA	اللَّحِيْمَةُ تَحْتَ اللِّسَانِ
carunculae [sing. caruncula]	لَحِيْمَات [ف: لَحِيْمَة]
carunculae hymenales TA	لَحِيْمَات البِكَاَرَة
carunculae myrtiformes (carunculae hymenales)	
	اللَّحِيْمَات الِاسِيَّةُ الشَّكْلِيّ (لَحِيْمَات البِكَاَرَة)
caruncular	لَحِيْمِيّ
Casser's fontanelle (fonticulus mastoideus)	يَافَوْخُ
	كَاسِيرِيو (الْيَافَوْخُ الحُشَائِيّ)

Casser's ligament (ligamentum mallei laterale) رِبَاطُ كاسير (رِبَاطُ المِطْرَقَةِ الوُحْشِيَّةِ)

Casser's muscle (ligamentum mallei anterioris) عَصَلَةٌ كاسير (الرِّبَاطُ الكَعْبِيُّ الأَمَامِيُّ)

casserian fontanelle (fonticulus mastoideus) يافوخُ كاسيريُو (اليافوخُ المُشَائِي)

casserian ligament (ligamentum mallei laterale) رِبَاطُ كاسير (رِبَاطُ المِطْرَقَةِ الوُحْشِيَّةِ)

casserian muscle (ligamentum mallei anterioris) عَصَلَةٌ كاسير (الرِّبَاطُ الكَعْبِيُّ الأَمَامِيُّ)

Casserio's fontanelle (fonticulus mastoideus) يافوخُ كاسيريُو (اليافوخُ المُشَائِي)

catabasial جُدَيْمَةٌ مُنْحَفِضَةٌ القَوَاعِدَةُ

cauda ذَنْبُ ذَنْبُ المُخِيخِ (دَوْدَةُ (vermis cerebelli) المُخِيخِ)

cauda epididymidis TA ذَنْبُ البَرْتِيخِ

cauda equina TA ذَنْبُ الفَرَسِ

cauda heliis TA ذَنْبُ حِتَارِ الأُذُنِ



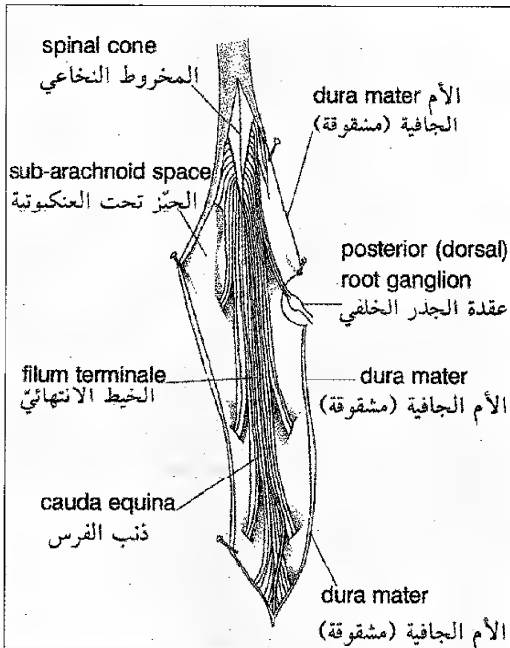

cauda equina ذنب الفرس

cauda lienis ذَنْبُ الطَّحَالِ

cauda nuclei caudati TA ذَنْبُ الثَّوَاةِ المُذَنَّبَةِ

cauda pancreatis TA ذَنْبُ البَنْكْرِيَّاسِ

caudad ذَنْبِيًّا (بِاتِّجَاءِ الذَّنْبِ)

caudae [sing. cauda] أَذْنَابُ [ف: ذَنْب]

caudal ذَنْبِي

caudal appendage لَاحِقَةٌ ذَنْبِيَّةٌ (لِلْعُمُودِ الْفَقْرِيِّ)

caudal artery (arteria sacralis mediana) الشَّرِيَّانُ

الذَّنْبِي (الشَّرِيَّانُ الْعُجْزِيُّ النَّاصِفِ)

caudal colliculus الأَكْحَمَةُ الذَّنْبِيَّةُ

caudal glomeruli (glomus coccygeum) الكُتَبِيَّاتُ

الذَّنْبِيَّةُ (الْكَبَّةُ الْمُضْغَصِيَّةُ)

caudal ligament of common integument الرِّبَاطُ الذَّنْبِيُّ الْجُلْدِي (الْقَيْدُ (retinaculum caudale) الذَّنْبِي)

caudal vertebrae الْفَقْرَةُ الذَّنْبِيَّةُ

caudalis TA ذَنْبِي

caudalward مَتَّجِهٌ نَحْوَ الذَّنْبِ

caudate مُذَنْبٌ

caudate eminence of liver (processus caudatus hepatis) الْبَارِزَةُ الْمُذَنَّبَةُ لِلْكَبِدِ (النَّاتِئُ الْمُذَنْبِيُّ لِلْكَبِدِ)

caudate lobe of cerebrum (insula) الْفَصُّ الْمُذَنْبُ

الْمُخَيِّ (الْبَرْزِيَّةُ)

caudate lobe of liver الْفَصُّ الْمُذَنْبُ الْكَبِدِي

caudate nucleus الثَّوَاةُ الذَّنْبِيَّةُ

caudate process (processus caudatus hepatis) النَّاتِئُ

الْمُذَنْبِيُّ لِلْكَبِدِ

caudate vertebrae (vertebrae coccygeae) الْفَقْرَاتُ

الذَّنْبِيَّةُ (الْفَقْرَاتُ الْمُضْغَصِيَّةُ)

caudatolenticular مُذَنْبِي عَدَسِي

caudatum الثَّوَاةُ الْمُذَنَّبَةُ

caudex 1. ذَنْبٌ 2. ذُنُوبٌ

caudocephalad ذَنْبِيًّا رَأْسِيًّا

caul سَلَى الرَّأْسِ

cava [sing. cavum] 1. جَوْفٌ [ف: أَجْوَف] 2. الْوَرِيدُ

الْأَجْوَفُ 3. أَجْوَافٌ [ف: جَوْف]

caval	متعلق بالوريد الأَجَوَف	cavitas abdominalis	جَوَفُ البَطْنِ
caval fold	الطَّيَّةُ الأَجَوَفِيَّةُ	cavitas articularis TA	جَوَفُ المَفْصِلِ
caval lymph nodes	العُقَدُ اللَّمْفِيَّةُ الأَجَوَفِيَّةُ	cavitas conchae	جَوَفُ المَحَارَةِ
caval valve (valvula venae cavae interioris)	صِمَامُ أَجَوَفِيٍّ (صِمَامُ الوريد الأَجَوَفِ السُّفْلِيِّ)	cavitas coronalis TA	جَوَفُ التَّاجِ (السِّنِّي)
cave	كُهَفٌ	cavitas cranii TA	جَوَفُ القَْخَفِ
caveola	كُهَيْفٌ	cavitas dentis TA	جَوَفُ السِّنِّ
caverna [pl. cavernae]	كُهَفٌ [ج: كُهُوف]	cavitas epiduralis TA	الجَوَفُ فَوْقَ الجَاوِيَّةِ
cavernae [sing. caverna]	كُهُوفٌ [ف: كُهَف]	cavitas glenoidalis TA	الجَوَفُ العُتَّائِي
cavernae corporis spongiosi TA	كُهُوفُ الجِسْمِ الإسْفَنْجِي	cavitas infraglottica TA	الجَوَفُ تَحْتَ المَوْمَارِ
cavernae corporum cavernosorum penis TA	كُهُوفُ الجِسْمَيْنِ الكَهْفِيَّيْنِ للقَضِبِ	cavitas laryngis TA	جَوَفُ الحَنَجرَةِ
cavernous	كُهْفِيٌّ	cavitas medullaris	جَوَفُ النُّجِيِّ
cavernous body of clitoris	الجِسْمُ الكَهْفِيُّ للْبَطْرِ	cavitas nasi TA	جَوَفُ الأنْفِ
cavernous body of penis	الجِسْمُ الكَهْفِيُّ للقَضِبِ	cavitas nasi osseum TA	الجَوَفُ العَظْمِيُّ للأنْفِ
cavernous groove of sphenoid bone	التَّلْمُ الكَهْفِيُّ للعَظْمِ الوَتْدِيِّ	cavitas oris TA	جَوَفُ الفَمِ
cavernous nerves of clitoris	الأَعْصَابُ الكَهْفِيَّةُ البَطْرِيَّةُ	cavitas oris propria TA	الجَوَفُ المَخْصُوصُ للفَمِ
cavernous nerves of penis	الأَعْصَابُ الكَهْفِيَّةُ القَضِيبِيَّةُ	cavitas pelvis TA	جَوَفُ الحَوْضِ
cavernous plexus	الضَّفِيرَةُ الكَهْفِيَّةُ	cavitas pericardialis TA	جَوَفُ التَّامُورِ
cavernous plexus of clitoris	الضَّفِيرَةُ الكَهْفِيَّةُ البَطْرِيَّةُ	cavitas peritonealis TA	جَوَفُ الصَّفَاقِ
cavernous plexus of conchae	الضَّفِيرَةُ الكَهْفِيَّةُ المَحَارِيَّةُ	cavitas pharyngis TA	جَوَفُ البُلْعُومِ
cavernous plexus of penis	الضَّفِيرَةُ الكَهْفِيَّةُ القَضِيبِيَّةُ	cavitas pleuralis TA	جَوَفُ الجَنْبَةِ
cavernous sinus	الجَيْبُ الكَهْفِيُّ	cavitas septi pellucidi TA	جَوَفُ الحاجِزِ الشَّفَافِ
cavernous veins of penis	الأُورِدَةُ الكَهْفِيَّةُ للقَضِبِ	cavitas thoracis TA	جَوَفُ الصَّدْرِ
caverns	كُهُوفٌ	cavitas tympanica TA	الجَوَفُ الطَّبْلِي
caverns of corpora cavernosa of penis	كُهُوفُ الجِسْمَيْنِ الكَهْفِيَّيْنِ للقَضِبِ	cavitas uteri TA	جَوَفُ الرَّحِمِ
caverns of corpus spongiosum	كُهُوفُ الجِسْمِ الإسْفَنْجِي	cavitates [sing. cavitas]	أَجَوَافٌ [ف: جَوَف]
cavilla (os sphenoidale)	الوَتْدِيُّ	cavitation	1. تَكْهُفٌ 2. جَوَفٌ
cavitory	1. ذو أَجَوَافٍ 2. جَوَفِيٌّ [حيوان]	cavity	1. جَوَفٌ 2. تَعْجُوفٌ
cavitas [pl. cavitates]	جَوَفٌ [ج: أَجَوَاف]	cavity margin	حَافَةُ التَّجْوِيفِ
		cavity of concha (cavum conchae)	جَوَفُ المَحَارَةِ
		cavity of pharynx	جَوَفُ البُلْعُومِ
		cavity of septum pellucidum	جَوَفُ الحاجِزِ الشَّفَافِ
		cavity of vagina	جَوَفُ المَهِيلِ
		cavity periphery	مُحِيطُ التَّجْوِيفِ
		cavum TA [pl. cava]	جَوَفٌ [ج: أَجَوَاف]
		cavum abdominis	جَوَفُ البَطْنِ
		cavum arachnoideale	الجَوَفُ تَحْتَ العَنَكَبُوتِيَّةِ

cavum articulare TA	جَوْفُ المَفْصِلِ
cavum conchalis TA	جَوْفُ المَحَارَةِ
cavum douglasi (excavatio-rectouterina)	جَوْفُ دوجلّاس (النَّجْفُ المُسْتَقِيمِي الرَّجِيي)
cavum epidurale	الجَوْفُ فَوْقَ الجَافِيَةِ
cavum infraglotticum	الجَوْفُ تَحْتَ الوَرْمَارِ
cavum laryngis TA	جَوْفُ الحَنَجرَةِ
cavum mediastinale anterius	جَوْفُ السَّيْفِ الأَمَامِي
cavum mediastinale posterius	جَوْفُ السَّيْفِ الخَلْفِي
cavum medullare ossium TA	جَوْفُ النُّعْيِ
cavum nasi TA	جَوْفُ الأنْفِ
cavum nasi osseum TA	الجَوْفُ العَظْمِيّ للأنْفِ
cavum oris TA	جَوْفُ الفَمِ
cavum oris externum (vestibulum oris)	الجَوْفُ الظَّاهِرُ للفَمِ (دُهْلِيزُ الفَمِ)
cavum oris proprium	الجَوْفُ المَخْصُوصُ للفَمِ
cavum pectoris	جَوْفُ الصَّدْرِ
cavum pelvis TA	جَوْفُ الحَوْضِ
cavum pericardii TA	جَوْفُ التَّامُورِ
cavum peritonei	جَوْفُ الصَّفَاقِ
cavum pharyngis TA	جَوْفُ البُلْعُومِ
cavum pleurae TA	جَوْفُ الجَنَّةِ
cavum rectoischadicum TA (fossa ischiorectalis TA)	الجَوْفُ الإسْكِيّ المُسْتَقِيمِي (الحُفْرَةُ الإسْكِيَّةُ المُسْتَقِيمِيَّةُ)
cavum septi pellucidi TA	جَوْفُ الحَاجِزِ الشَّفَافِ
cavum septi telencephali	جَوْفُ حَاجِزِ الدُّمَاغِ الِانْتِهَائِي
cavum subarachnoideum TA	الجَوْفُ تَحْتَ العَنكبُوتِيَّةِ
cavum subdurale	الجَوْفُ تَحْتَ الجَافِيَةِ
cavum thoracis	جَوْفُ الصَّدْرِ
cavum trigeminalc TA	جَوْفُ الثَّلَاثِيّ التَّوَامِ
cavum tympani TA	الجَوْفُ الطَّبْلِيّ
cavum uteri TA	جَوْفُ الرَّسَمِ
cecal	1. مُغْلَقُ النِّهَايَةِ 2. أَغْوَريّ

cecal appendage, cecal appendix (appendix vermiformis)	الرَّائِدَةُ الأَغْوَريَّةُ (الرَّائِدَةُ الدُّودِيَّةُ)
cecal folds (plicae cecales)	الطَّيَّاتُ الأَغْوَريَّةُ (الشَّيَاطِ)
	(الأَغْوَريَّةُ)
cecal haustra	قُبُيَّاتُ الأَغْوَرِ
cecal sacculatou (haustra coli)	التَّكْسِيسُ الأَغْوَريّ (القُبُيَّاتُ القَوْلُونِيَّةُ)
cecoappendicular artery	الشَّرِيَانُ الأَغْوَريّ الرَّائِدِيّ
cecocolic	أَغْوَريّ قولونيّ
cecocolon	الأَغْوَرُ القَوْلونيّ
cecum TA	الأَغْوَرُ
cecum cupulare ductus cochlearis TA	الأَغْوَرُ القُبُيَّيْ لِلقَنَاةِ القَوَاقِيَّةِ
cecum vestibulare ductus cochlearis TA	الأَغْوَرُ الدَّهْلِيزِيّ لِلقَنَاةِ القَوَاقِيَّةِ
mobile cecum	أَغْوَرُ مُتَحَرِّكٍ



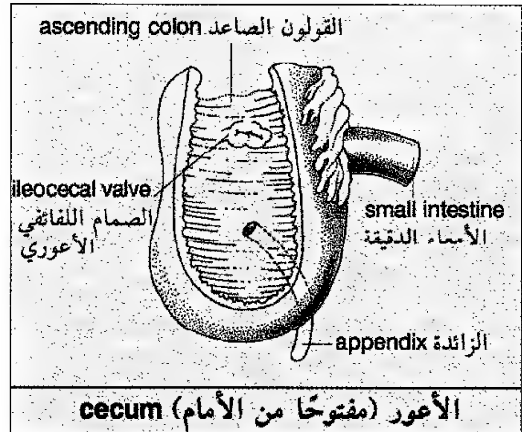

cel-	سابقة بمعنى الجَوْفِ
celiac	بطنِيّ
celiac artery (truncus celiacus)	الشَّرِيَانُ البَطْنِيّ (الجِدْعُ البَطْنِيّ)
	(البطنِيّ)
celiac ganglia	العُقَدُ البَطْنِيَّةُ
celiac lymph nodes	العُقَدُ اللَّمْفِيَّةُ البَطْنِيَّةُ
celiac nerves (rami coeliaci nervi vagi TA)	الأَعْصَابُ البَطْنِيَّةُ (الفُرُوعُ البَطْنِيَّةُ للعَصَبِ المُبْهَمِ)
celiac plexus (plexus celiacus)	الضَّفِيرَةُ البَطْنِيَّةُ

celiac trunk	الجِذْعُ البَطْنِيّ
celio-	سابقة بمعنى البطن
cell network (cytoreticulum)	الشَّبَكَةُ الخَلَوِيَّةُ
cella TA [pl. cellae], cellula, cell	خَلِيَّةٌ لـج: خلايا
cellae TA, cellulae, cells	خَلَايا [ف: خَلِيَّةٌ]
cellulae ethmoidales TA	الْخَلَايا العُرْبَالِيَّةُ
cellulae mastoideae TA	الْخَلَايا الحُشَائِيَّةُ
cellulae TA [sing. cellula]	خَلَايا [ف: خَلِيَّةٌ]
cellulae pneumaticae tubae auditivae TA	الْخَلَايا الهوائية للتمير السَّمْعِيّ
cellulae pneumaticae tubariae	الْخَلَايا الهوائية للتمير
cellulae tympanicae TA	الْخَلَايا الطَّبْلِيَّةُ
cellular	خَلَوِيّ
cellular cartilage	عُضْرُوفٌ خَلَوِيّ
cellular cementum TA	مِلَاطٌ خَلَوِيّ
celom (coelom)	الجَوْفُ العام
celomic	متعلق بالجوف العام
cement, cementum TA	مِلَاطٌ
cement substance	مَادَّةٌ مِلَاطِيَّةٌ
cemental	مِلَاطِيّ
cemental gingiva	اللُّثَّةُ المِلَاطِيَّةُ
cementing substance	مَادَّةٌ مِلَاطِيَّةٌ
cementodentinal junction	مَوْصِلٌ مِلَاطِيّ عَاجِيّ
cementoenamel junction	مَوْصِلٌ مِلَاطِيّ مِينائيّ
cenemial	متعلق بحرف الطَّنُوب
center	مَرْكَزٌ
center of ridge	مَرْكَزُ الحَرَفِ (السُّنْخِيّ)
center of chondrification	مَرْكَزُ التَّعْضُرُفِ
centra TA [sing. centrum]	مَرَائِزُ [ف: مَرْكَزٌ]
centrad	1. سَنُود (قياسُ انحرافِ الزُّوايا) 2. مُتَّجِهٌ نَحْوَ المَرْكَزِ
central, centralis TA	مَرْكَزِيّ
central arteries of spleen	شَرَائِينَ الطَّحَالِ المَرْكَزِيَّةُ
central artery of retina	شَرِيَانُ السَّيْكِيَّةِ المَرْكَزِيّ
central bearing	مَسْنَدٌ مَرْكَزِيّ [أَسنان]
central canal of modiolus	نَقْفٌ عِمَادِ القَوَاعِ المَرْكَزِيّ
central canal of spinal cord	القَنَاءُ المَرْكَزِيَّةُ للنَّخَاعِ

central canal of Stilling (canalis hyaloideus TA)	النَقْفُ المَرْكَزِيّ بحسب ستيلنج (نَقْفُ الزُّجَاجِيَّةِ) (يمر فيه شريان الزجاجة عند الجنين)
central canal of vitreous	نَقْفُ الزُّجَاجِيَّةِ المَرْكَزِيّ (يمر فيه شريان الزجاجة عند الجنين)
central channel	قَنَاءٌ مَرْكَزِيَّةٌ
central developmental groove	التَّلَمُ النَّمَائِيّ المَرْكَزِيّ
central fissure (sulcus centralis cerebri)	الشَّقُّ المَرْكَزِيّ (التَّلَمُ المَرْكَزِيّ المُثَنِّي)
central fovea of retina	الثَغْرَةُ المَرْكَزِيَّةُ للشَّبَكِيَّةِ
central gray substance	المَادَّةُ السُّجَاجِيَّةُ المَرْكَزِيَّةُ
central groove	التَّلَمُ المَرْكَزِيّ
central incisor	القَاطِعَةُ المَرْكَزِيَّةُ (النَّيَّةُ) [ج: النَّيَّاتُ]
central ligament	رِباطٌ مَرْكَزِيّ
central lobule of cerebellum	الفَصِيصُ المَرْكَزِيّ للمُخِخِ
central lymph nodes	العُقَدُ اللَّمْفِيَّةُ المَرْكَزِيَّةُ
central nervous system	الجهازُ العَصْبِيّ المَرْكَزِيّ
central neuron	عَصَبُونٌ مَرْكَزِيّ
central nucleus of thalamus	النُّوَاةُ المِهَادِيَّةُ المَرْكَزِيَّةُ
central receptors	مُسْتَقْبَلَاتٌ مَرْكَزِيَّةُ
central speech area	بَاحَةُ الكَلَامِ المَرْكَزِيَّةُ
central sulcus of cerebrum	التَّلَمُ المَرْكَزِيّ للمُخِ
central tendon of diaphragm (centrum tendineum)	الوَتَرُ المَرْكَزِيّ للحجاب
central tendon of perineum (centrum tendineum perinei)	الوَتَرُ المَرْكَزِيّ للعجان
central tract of auditory nerve	السَّبِيلُ المَرْكَزِيّ للْعَصَبِ السَّمْعِيّ
central tract of cranial nerves	السَّبِيلُ المَرْكَزِيّ للأعصابِ الفَحْفِيَّةِ
central tract of thymus	السَّبِيلُ المَرْكَزِيّ للثَوْتَةِ
central tract of trigeminal nerve	السَّبِيلُ المَرْكَزِيّ للْعَصَبِ الثَّلَاثِيّ التَّوَائِمِ
central vein	الوَرِيدُ المَرْكَزِيّ
central vein of retina	الوَرِيدُ المَرْكَزِيّ للشَّبَكِيَّةِ

central vein of suprarenal gland	الْوَرِيدُ المَرْكَزِيُّ لِعُدَّةِ الْكَطَرِ	cephalometric angle	زاوية القياسات الرأسية
central veins of hepatic lobules (central veins of liver)	الأوردة المركزية للمضيبات الكبديّة (الأوردة المركزية للكبد)	cephalometric tracing	مرتسم قياسات الرأس
centraxonal	مَرْكَزِيّ المِخْوَارِ	cephalometrics	قياسات الرأس
centrencephalic	متعلق بمَرْكَزِ الدِّمَاغِ	cephalopelvic	رَأْسِيّ حَوْصِيّ
centrencephalic system	الجُمْلَةُ الدِّمَاغِيَّةُ المَرْكَزِيَّةُ	cephalopharyngeus (musculus constrictor pharyngis superior)	الرَّأْسِيَّةُ البُلْعُومِيَّةُ (العَضَلَةُ الْمُضَيِّقَةُ العُلْوِيَّةُ لِلْبُلْعُومِ)
centriciput	دَوَابَّة (وسط هامة الرأس)	cephalorhachidian	رَأْسِيّ سِيَّاسِيّ
centriol	مُرَيِّكِر	cephalorhachidian index	الْمَنْسَبُ الدِّمَاغِيّ التَّحَاثِيّ
centrilobular	متعلق بِمَرْكَزِ الفُصَيْصِ	cephalospinal index	الْمَنْسَبُ الرَّأْسِيّ السِّيَّاسِيّ
centrostatic	متعلق بِمَرْكَزِ الحَرَكَةِ	cephalostyle	الإِبْرَةُ الرَّأْسِيَّةُ (الْهَامَةُ الْأَكْبَابِيَّةُ لِلتَّيْبِلِ الثَّلْهَرِيّ)
centrum	مَرْكَز	cephalothoracic	رَأْسِيّ صَدْرِيّ
centrum ossificationis	مَرْكَزُ التَّعْظُمِ	ceratocricoid	قَرْنِيّ حَلْقِيّ (متعلق بالقرن الخانفي المغمورة، الدرقى وبالغضروف الحلقى)
centrum semiovale	المَرْكَزُ اليَضَاوِيّ	ceratocricoid muscle	العَضَلَةُ القَرْنِيَّةُ الحَلْقِيَّةُ
centrum tendineum TA	المَرْكَزُ الوَتَرِيّ (للحجاب)	ceratocricoides	القَرْنِيَّةُ الحَلْقِيَّةُ (عَضَلَةٌ)
centrum tendineum perinei TA	المَرْكَزُ الوَتَرِيّ للعجان	ceratoglossus	قَرْنِيّ لِسَانِيّ (قسم من عضلة)
cephalad	رَأْسِيًّا (باتجاه الرأس)	ceratohyal	قَرْنِيّ لَامِيّ (قسم من عضلة)
cephalic	رَأْسِيّ	ceratopharyngeal muscle (pars ceratopharyngea musculi constrictoris pharyngis medii)	العَضَلَةُ القَرْنِيَّةُ
cephalic angles	زَوَايا الرَّأْسِ	ceratopharyngeus	البُلْعُومِيَّةُ (الجزء القَرْنِيّ البُلْعُومِيّ للعَضَلَةِ البُلْعُومِيَّةِ الْمُضَيِّقَةِ الوُسْطَى)
cephalic artery (arteria carotis communis)	الشَّرْيَانُ الرَّأْسِيّ (الشَّرْيَانُ السَّبَابِيّ الْأُصْلَبِيّ)	cerbella [sing. cerebellum]	مُخَيِّخَات (ف: مُخَيِّخ)
cephalic index	مَنْسَبُ رَأْسِيّ	cerebellar	مُخَيِّخِيّ
cephalic pole	الْقُطْبُ الرَّأْسِيّ	cerebellar artery	الشَّرْيَانُ الْمُخَيِّخِيّ
cephalic triangle	المُثَلَّثُ الرَّأْسِيّ	cerebellar cortex	القِشْرَةُ الْمُخَيِّخِيَّةُ
cephalic vein	الْوَرِيدُ الكَافِلِيّ؛ القِيْفَالُ	cerebellar hemisphere	نِصْفُ الكُرَةِ الْمُخَيِّخِيَّةُ
cephalo-orbital	رَأْسِيّ حِجَاجِيّ	cerebellar plate	الصَّفِيحَةُ الْمُخَيِّخِيَّةُ
cephalo-orbital index	الْمَنْسَبُ الرَّأْسِيّ الحِجَاجِيّ	cerebellar stalk	سَوِيْقَةُ الْمُخَيِّخِ
cephalo-orbitonasal	رَأْسِيّ حِجَاجِيّ أَنْفِيّ	cerebellar veins superior	الأوردة الْمُخَيِّخِيَّةُ العُلْوِيَّةُ
cephalocaudad	1. مِنْ الرَّأْسِ لِلذَّنْبِ 2. رَأْسِيًّا ذَنْبِيًّا (بالاتجاهين)	cerebelli-	سابقة بمعنى الْمُخَيِّخِ
cephalofacial	رَأْسِيّ وَجْهِيّ	cerebellifugal	صَادِرٌ مِنَ الْمُخَيِّخِ؛ مُبْتَعِدٌ عَنِ الْمُخَيِّخِ
cephalogram	صُورَةُ قِيَاسَاتِ الرَّأْسِ	cerebellipetal	وَارِدٌ لِلْمُخَيِّخِ؛ مُتَّحِدٌ نَحْوَ الْمُخَيِّخِ
cephalomedullary angle	الزَّاوِيَةُ الدِّمَاغِيَّةُ البَصَلِيَّةُ	cerebello-	سابقة بمعنى الْمُخَيِّخِ
cephalometer	مِقْيَاسُ الرَّأْسِ	cerebello-olivary	مُخَيِّخِيّ زَيْتُونِيّ
		cerebellobulbar tract	السَّبِيلُ الْمُخَيِّخِيّ البَصَلِيّ
		cerebellofugal	صَادِرٌ مِنَ الْمُخَيِّخِ؛ مُبْتَعِدٌ عَنِ الْمُخَيِّخِ

cerebellomedullary	مُخَيَّخِي نَخَاعِي
cerebellomedullary cistern	الصُّمْرِيحُ الْمُخَيَّخِي البَصْلِي
cerebellopontile	مُخَيَّخِي جِسْرِي
cerebellopontile angle	الزَّاوِيَةُ الْمُخَيَّخِيَّةُ الْجِسْرِيَّةُ
cerebellopontile recess	الرَّدْبُ الْمُخَيَّخِي الْجِسْرِي
cerebellopontine	مُخَيَّخِي جِسْرِي
cerebelloreticular tract	السَّبِيلُ الْمُخَيَّخِي الشَّبَكِي
cerebellorubral	مُخَيَّخِي حُمْرَاوِي
cerebellorubral pathway, cerebellorubral tract	السَّبِيلُ الْمُخَيَّخِي الحُمْرَاوِي
cerebellorubral system	الجُمْلَةُ الْمُخَيَّخِيَّةُ الحُمْرَاوِيَّةُ (السَّبِيلُ الْمُخَيَّخِي الحُمْرَاوِي)
cerebellorubrospinal	مُخَيَّخِي حُمْرَاوِي نَخَاعِي
cerebellorubrospinal system	الجُمْلَةُ الْمُخَيَّخِيَّةُ الحُمْرَاوِيَّةُ النَخَاعِيَّةُ (السَّبِيلُ الْمُخَيَّخِي الحُمْرَاوِي النَخَاعِي)

cerebellorubrospinal tract	السَّبِيلُ الْمُخَيَّخِي الحُمْرَاوِي النَخَاعِي
cerebellospinal	مُخَيَّخِي نَخَاعِي
cerebellospinal fasciculus (tractus spinocerebellaris posterior)	الحُزْمَةُ الْمُخَيَّخِيَّةُ النَخَاعِيَّةُ (السَّبِيلُ النَخَاعِي الْمُخَيَّخِي الخَلْفِي)
cerebellospinal tract	السَّبِيلُ الْمُخَيَّخِي النَخَاعِي
cerebellotegmental tracts of bulb	السَّبِيلُ الْمُخَيَّخِي السَّقْفِيَّةُ لِلْبَصْلَةِ
cerebellothalamic	مُخَيَّخِي مِهَادِي
cerebellothalamic tract	السَّبِيلُ الْمُخَيَّخِي المِهَادِي
cerebellovestibular	مُخَيَّخِي دَهْلِيْزِي
cerebellovestibular tract	السَّبِيلُ الْمُخَيَّخِي الدَّهْلِيْزِي
cerebellum TA [pl. cerebella]	المُخَيَّخ [ج: مُخَيَّخَات]
cerebr-	1. سابقة بمعنى المُخَّ (نصف الكرة المخية) 2. سابقة بمعنى: الدَّمَاع (سجُمُوعُ المخ والمخيخ والبصلة)



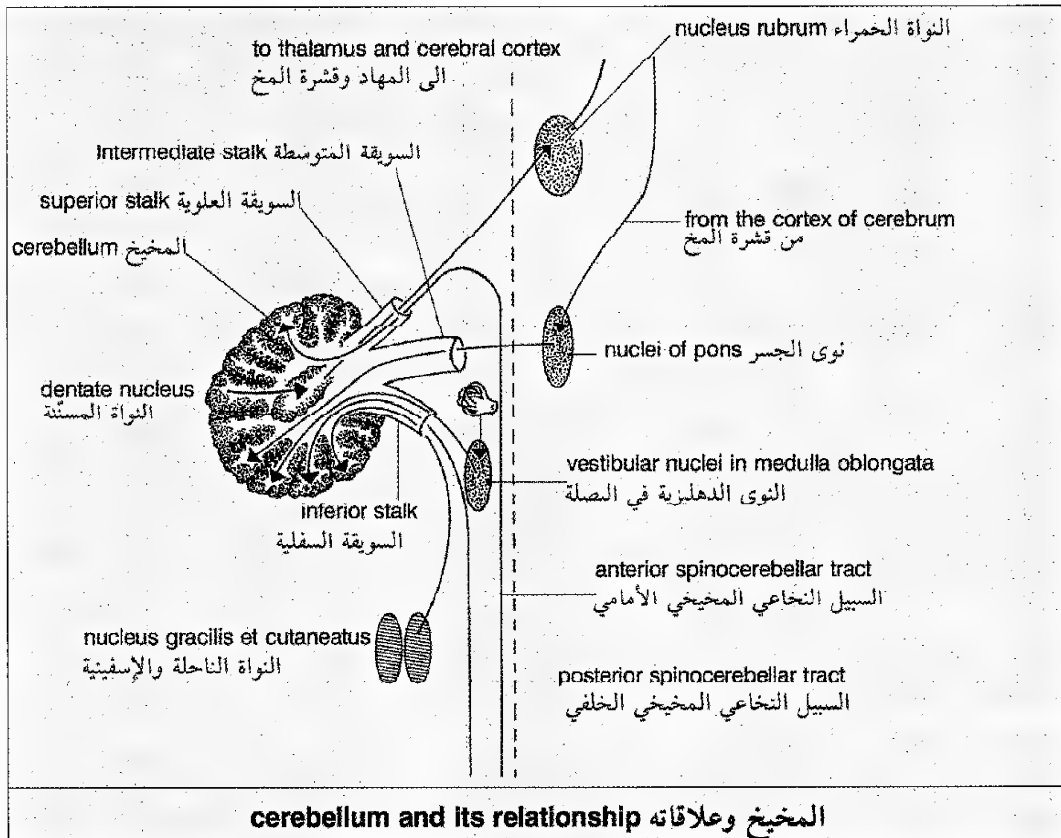

1. أَمْعَاخ [ف: مُخ] 2. أَدْمَعَة [ف: دماغ]

1. مُعْخِي (نصفاً كُرْنِي المَخ) 2. دِمَاغِي (المَخ والمَخِيخ)

cerebral aqueduct المَسَالُ الدِّمَاغِي

cerebral artery الشَّرْيَانُ المُخِّي

cerebral cortex قِشْرَةُ المَخ

cerebral crests of cranial bone الأَعْرَافُ المُخِّيَّةُ
لِلقَْخَفِ

cerebral fissures (sulci cerebri) الشَّقُوقُ المُخِّيَّةُ
(الْأَتْلَامُ المُخِّيَّةُ)

cerebral groove القَلَمُ المُخِّي

cerebral hemisphere نِصْفُ الكُرَّةِ المُخِّيَّةِ

cerebral index المَسَّسَبُ الدِّمَاغِي

cerebral lacunae جَوَابُ الدِّمَاغِ

cerebral layer الطَّبَقَةُ المُخِّيَّةُ

cerebral layer of retina (pars nervosa retinae)
الطَّبَقَةُ المُخِّيَّةُ لِلشَّبَكِيَّةِ (الْحُزْنُ العَصَبِي لِلشَّبَكِيَّةِ)

cerebral nerves (cranial nerves) الْأَعْصَابُ الدِّمَاغِيَّةُ
(الْأَعْصَابُ القَْخْفِيَّةُ)

1. سَوِيْقَةُ دِمَاغِيَّة 2. السُّوَيْقَةُ المُخِّيَّةُ

cerebral ridges of cranial bones الحُرُوفُ الدِّمَاغِيَّةُ
لِلعِظَامِ القَْخْفِيَّةِ

cerebral stratum of retina الطَّبَقَةُ المُخِّيَّةُ لِلشَّبَكِيَّةِ

cerebral trigone (fornix cerebri) مُثَلَّثُ المَخِّ (القَبْرُ المُخِّي)

cerebral vein وَرِيدُ مُخِّي

cerebral ventricle البَطْنِ المُخِّي

cerebriform دِمَاغِي الشَّكْل

1. صَادِرٌ مِنَ المَخ 2. صَادِرٌ مِنَ الدِّمَاغِ

1. وَارِدٌ لِلْمَخ 2. وَارِدٌ لِلدِّمَاغِ

1. سَابِقَةٌ بِمَعْنَى المَخ 2. الدِّمَاغِ

cerebro- دِمَاغِي عَيْنِي

cerebrocerebellar مُخِّي مَخْبِجِي

cerebromacular دِمَاغِي بُقْعِي

cerebromedullary (cerebrospinal) دِمَاغِي نَخَاعِي

cerebromeningeal دِمَاغِي سِحَاقِي

cerebropontile, cerebropontine مُخِّي جَنْبَرِي

cerebrorachidian (cerebrospinal) دِمَاغِي نَخَاعِي

cerebroretinal مُخِّي شَبَكِي

cerebrospinal دِمَاغِي نَخَاعِي

cerebrospinal canal القَنَاةُ الدِّمَاغِيَّةُ النَخَاعِيَّةُ

cerebrospinal ganglia العَقْدُ المُخِّيَّةُ النَخَاعِيَّةُ

cerebrospinal index المَسَّسَبُ الدِّمَاغِي النَخَاعِي

مَنْسَبُ السَّائِلِ النَخَاعِي

cerebrospinal system الْجِهَازُ المُخِّي النَخَاعِي



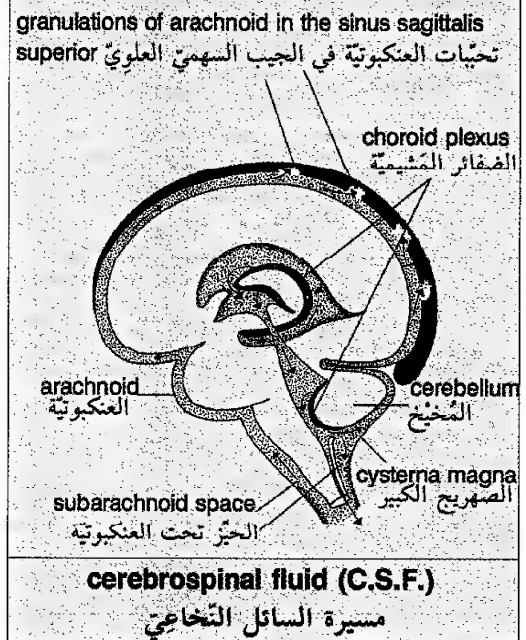

1. دِمَاغِي وَتَرِي 2. مُخِّي وَتَرِي

1. مُخِّي وَعَاقِي 2. دِمَاغِي وَعَاقِي

cerebrovascular صُنْعُ النَّمَاذِجِ النَّشْرِئِيَّةِ السَّمْعِيَّةِ

cervic uteri artery شَرْيَانُ عُنْقِي الرَّحِمِ

cervical, cervicalis TA عُنْقِي؛ رَقَبِي

cervical artery شَرْيَانُ رَقَبِي

cervical canal قَنَاةُ عُنْقِيَّة

cervical canal of uterus قَنَاةُ عُنْقِي الرَّحِمِ

cervical cleft فُلْجُ عُنْقِي

cervical colliculus of female urethra of Barkow

الْأَكْثِمَةُ الْعُنْقِيَّةُ لِإِخْلِيلِ (crista urethralis femininae)

الأثنى بحسب باركوف (عُرِفَ الإخليل الأثوري)	cervicodorsal	رَقِيّ ظَهْرِيّ
cervical curvature	cervicofacial	رَقِيّ وَجْهِيّ
cervical diverticulum	cervicohumeral	رَقِيّ عَضْدِيّ
cervical duct	cervicomedullary junction	المَوْصِلُ الرَّقِيّ البَصَلِيّ
cervical enlargement (intumescencia cervicalis TA)	cervicomuscular	متعلّق بَعْضَلَاتِ الرّقبة
cervical fascia	cervicoscapular	رَقِيّ كَتِفِيّ
cervical ganglion of uterus	cervicothoracic	رَقِيّ صَدْرِيّ
cervical ligament of sinus tarsi	cervicouterine	عُنُقِيّ رَحِمِيّ (متعلّق بالرّحم وعنقه)
الكاحليّ	cervicovaginal	عُنُقِيّ مَهْلِيّ
cervical loop	cervicovaginal arteries	الشَّرَائِيْنُ العُنُقِيَّةُ المَهْلِيَّةُ
cervical nerves	cervicovesical	عُنُقِيّ مَنَائِيّ
cervical plexus	cervix TA [pl. cervices]	عُنُق [ج: أعناق]
cervical rib (costa cervicalis)	cervix cornus dorsalis medullae spinalis TA	عُنُقُ القَرْنِ الظَّهْرَانِيّ لِلنَّخَاعِ
cervical trachea	cervix dentis TA	عُنُقُ السِّنِّ
cervical triangles	cervix glandis (collum glandis penis)	عُنُقُ الحَشَمَةِ
cervical tubercles	cervix mallei (collum mallei)	عُنُقُ المِطْرَقة
cervical tunnels	cervix uteri	عُنُقُ الرَّحِمِ
cervical veins transverse	cervix vesicae TA	عُنُقُ المَثَانَةِ
cervical vertebrae	chamaecephaly	فَطْحُ الرَّأْسِ (الفَطْحُ: عَرْضُ الرَّأْسِ)
cervical zone	chamaeprosopic	أَفْطَحُ الوجْه
cervicalis TA	chamaeprosopy	فَطْحُ الوجْه
cervices [sing. cervix]	chamber	عُرْفَة
1. عُنُقِيّ 2. رَقِيّ	chambers of eye	عُرْفُ العَيْنِ
1. أعناق [ف: عُنُق] 2. رِقَاب [ف:]	chambers of the heart	عُرْفُ القَلْبِ
1. سابقة بمعنى الرّقبة (الناحية التشريحية بين الرأس والجسد) 2. سابقة بمعنى العُنُق (1. جزء متضيق يصل بين جزئين من بنية تشريحية واحدة 2. الجزء الأمامي من الرّقبة)	chasma	1. فُتْحَة 2. تَنَاقُوب
cervico-occipital	chasmus	فُتْحَة
cervico-orbicular	Chassaignac's axillary muscle	عَضَلَةُ شَاسِنِيَاكِ الإِبْطِيَّةِ
cervicoaural, cervicoauricular	Chassaignac's tubercle	حُدْبِيَّةُ شَاسِنِيَاكِ (الحُدْبِيَّةُ الأَمَامِيَّةُ لِلْفِقْرَةِ الرَّقِيَّةِ السَّادِسَةِ)
cervicoaxillary	Chaussier's areola	هَالَةُ شُوسِيَّةِ (ارتشاح حول البثرة)
cervicobasilar ligament (membrana tectoria)	Chaussier's line	حَظُّ شُوسِيَّةِ
العُنُقِيّ القَاعِيّ (الغِشاءُ السَّقْفِيّ)	check	فَحْص
cervicobrachial	check ligaments of axis (ligamenta alaria)	أُرِيطَةُ
cervicobrachialgia		فَحْصُ المِخْوَرِ (الأُرِيطَةُ الجَنَاحِيَّةُ)
cervicobregmatic diameter	cheek	المَحْدُ: الوجْهَة
القَطَرُ الرَّقِيّ الهَابِيّ		

cheek bone (os zygomaticum TA) عَظْمُ الخَدِّ (العَظْمُ
الوَحْيِي)

cheek muscle (musculus buccinator) عَضَلَةُ الخَدِّ
(العَضَلَةُ الْمُبَوِّقَةُ)

cheilion صَامِع (زاوِيَةُ القَم)

cheilo- سَابِقَة بِمَعْنَى الشَّقَّة

cheiro- سَابِقَة بِمَعْنَى اليَد

cheiromyoelectric center مَرَكِزُ حَرَكَاتِ الكِتَابَةِ

chelidon (fossa cubitalis) الحُفْرَةُ المِرْفَقِيَّة

chest(fossa cubitalis) صَدْر



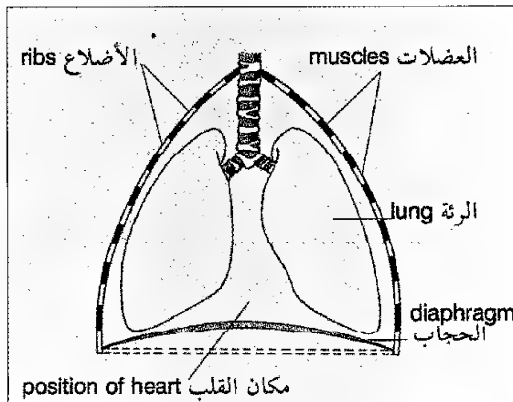

the chest (longitudinal section)
مقطع طولي في الصدر



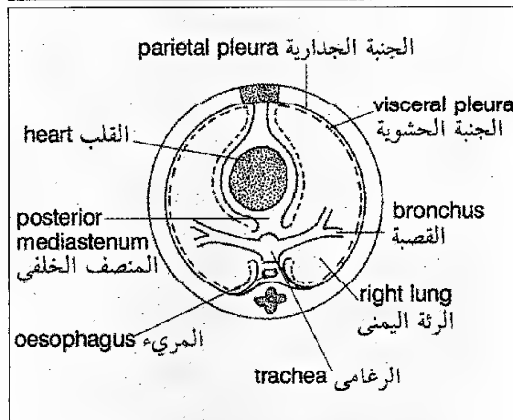

the chest (horizontal section)
مقطع أفقي في الصدر

Chiari's network (posterior internodal tract) شَبَكَةُ
خِيَارِي (في القلب) (السَّبِيلُ الخَلْفِيُّ بَيْنَ العُقَدِ)

Chiari's reticulum شَبَكَةُ خِيَارِي (في الأذنين الأيمن)

chiasm, chiasma TA [pl. chiasmata] تَصَالِبَةٌ [ج: تَصَالِبَات]

chiasm of digits of hand تَصَالِبَةُ أَصَابِعِ اليَد

chiasma opticum TA التَّصَالِبَةُ البَصَرِيَّة

chiasma tendinum digitorum manus TA التَّصَالِبَةُ
الوَرْتِيَّةُ الأَصْبَعِيَّة

chiasmal تَصَالِبِي

chiasmata [sing. chiasma] تَصَالِبَات [ف: تَصَالِبَة]

chiasmatic تَصَالِبِي

chiasmatic cistern صِهْرِيحُ التَّصَالِبَةِ

chiasmatic groove (sulcus prechiasmaticus) التَّلَمُ
التَّصَالِبِي (التَّلَمُ أَمَامَ التَّصَالِبَةِ)

chiasmotypy (crossing over) التَّعَابُر

chiasmic تَصَالِبِي

chickenpox حُمَاق



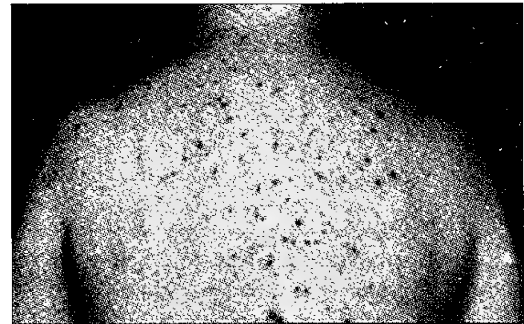

chickenpox حُمَاق

chief رَئِيسِي

chief fibers أَلْيَافُ رَئِيسِيَّة (الأَلْيَافُ الهَدِيَّةُ العَدَسِيَّة)

chief piece القِطْعَةُ الرَّئِيسِيَّة

Chiene's lines خُطُوطُ شِين

Chievitz layer طَبَقَةُ شِيْفِيْتِز (في القرص البصري)

chil-, chilo- سَابِقَة بِمَعْنَى الشَّقَّة

chin ذَقَن

choana [pl. choanae] مَنْعَر [ث: مَنْعَرَان]

choanae TA المَنْعَرَان [ف: مَنْعَر]

choanae osseae TA المَنْعَرَان العَظْمِيَّان

choanal	مَنْعَرِيّ	chondrosternal	عُضْرُوْفِيّ قَصِيّ
choanoid	قِمْعِي الشَّكْل	chondrosternal articulation	الْمَفْصِلُ الْقَصِيّ الصُّلْبِيّ
cholane nucleus	نَوَاءُ الكُولَان [كِيْمَاء]	chondroxiphoid	عُضْرُوْفِيّ رَهَابِيّ
cholangiolar	مَتَعَلِقُ بِالْقُنَيَاتِ الصَّفْرَاوِيَّةِ	chondroxiphoid ligament	الرِّبَاطُ الصُّلْبِيّ الرَّهَابِيّ
cholangiole	قُنَيْةٌ صَفْرَاوِيَّةٌ	Chopart's articulation (articulatio tarsi transversa TA)	مَفْصِلُ شَوْبَار (مَفْصِلُ الرُّصْغِ الْمُسْتَعْرِض)
cholecyst, cholecystis	الْمَرَارَةُ	chord, chorda	حَبْلٌ
cholecystenteric	مَرَارِيّ مَعْوِيّ	chorda gubernaculum	حَبْلُ رَسَنِ الحُصْبِيَّةِ
cholecystic	مَرَارِيّ	chorda magna (tendo calcaneus)	العُرْقُوب
cholecystocolonic	مَرَارِيّ قَوْلُونِيّ	chorda obliqua membranae interosaeae	
cholecystocutaneous	مَرَارِيّ جَلْدِيّ	antebrachii TA	الحَبْلُ الْغِشَائِيّ الْمَائِلُ بَيْنَ عَظْمَيِ السَّاعِدِ
cholecystoduodenocolic	مَرَارِيّ اِثْنَا عَشْرِيّ قَوْلُونِيّ	chorda spermatica	الحَبْلُ الْمَنَوِيّ
cholecystoduodenocolic fold	الطَّيَّةُ الْمَرَارِيَّةُ	chorda spinalis	الحَبْلُ النُّخَاعِيّ (النُّخَاع)
	الْاِثْنَا عَشْرِيَّةُ الْقَوْلُونِيَّةِ	chorda tympani TA	حَبْلُ الطَّبْل
cholecystogastric	مَرَارِيّ مَعِدِيّ	chorda tympani nerve	غَضَبُ حَبْلِ الطَّبْل
cholecystointestinal	مَرَارِيّ مَعْوِيّ	chorda umbilicalis	الحَبْلُ السُّرِّيّ (السَّرَر)
choledochal	مَتَعَلِقُ بِقَنَاةِ الصَّفْرَاءِ	chorda vocalis (ligamentum vocale)	الحَبْلُ الصَّوْتِيّ (الرِّبَاطُ الصَّوْتِيّ)
choledochal sphincter	مَصْرَّةُ قَنَاةِ الصَّفْرَاءِ		
choledocho-	سَابِقَةٌ بِمَعْنَى قَنَاةِ الصَّفْرَاءِ	chordae	حِبَالٌ
choledochous duct, choledochus (ductus choledochus)	قَنَاةُ الصَّفْرَاءِ	chordae tendineae cordis TA	الحِبَالُ الْوَتَرِيَّةُ الْقَلْبِيَّةُ
chondr-	سَابِقَةٌ بِمَعْنَى الْعُضْرُوفِ	chordae Willisii	حِبَالُ وَيْلِيْس (تَرَابِيْثُ تَسَدُ مَرْمِيَّ فِي الْجَافِيَّةِ عِبْرَ الزَاوِيَةِ السُّفْلِيَّةِ لِلْجَبِيبِ النَّاصِفِ الْعُلَوِيّ)
chondral	عُضْرُوْفِيّ		
chondri-	سَابِقَةٌ بِمَعْنَى الْعُضْرُوفِ	chordal	حَبْلِيّ
chondric	عُضْرُوْفِيّ	chordo-	سَابِقَةٌ بِمَعْنَى الْحَبْلِ
chondrocostal	عُضْرُوْفِيّ ضِلْبِيّ	chordoid	شَبِيهُ الْحَبْلِ
chondrocranium	الْقَحْفُ الْعُضْرُوْفِيّ	chordomesodermal mantle	الْقَشْرَةُ الْحَبْلِيَّةُ الْأَدِيمِيَّةُ الْمُتَوَسِّطَةُ
chondroglossus muscle	الْعَصَلَةُ الْعُضْرُوْفِيَّةُ اللَّسَانِيَّةُ	chordoskeleton	الْهَيْكَلُ الْحَبْلِيّ
chondroglossus TA	الْعَصَلَةُ اللَّامِيَّةُ اللَّسَانِيَّةُ	chorio-	1. مَشِيْمَائِيّ (نَسْبَةٌ لِلْمَشِيْمَاءِ chorion فِي الْمُضْغَةِ)
chondrography	تَوْصِيْفُ الْغَضَارِيْفِ		2. مَشِيْمَوِيّ (نَسْبَةٌ لِلْمَشِيْمِيَّةِ choroid فِي الْعَيْنِ أَوْ الدِّمَاغِ) 3. مَشِيْمِيّ (نَسْبَةٌ لِلْمَشِيْمَةِ placenta فِي الْجَنِينِ)
chondropharyngeal	عُضْرُوْفِيّ بُلْعَوِيّ	chorioallantoic membrane	الْغِشَاءُ السَّقَائِيّ الْمَشِيْمَائِيّ
chondropharyngeal muscle (pars chondropharyngea constrictoris pharyngis medii)	الْعَصَلَةُ الْعُضْرُوْفِيَّةُ الْبُلْعَوِيَّةُ الَّتِي لِلْعَصَلَةِ الْمُتَوَسِّطَةِ الْمُضْبِئَةِ	choriocapillary layer (lamina choroidocapillaris)	الطَّبَقَةُ الْمَشِيْمَوِيَّةُ الشَّعْبَرِيَّةُ (الضَفِيحَةُ الْمَشِيْمَوِيَّةُ الشَّعْبَرِيَّةُ)
chondrophyte	نَابَتَةٌ عُضْرُوْفِيَّةٌ	chorion	الْمَشِيْمَاءُ (فِي الْمُضْغَةِ)
chondroseptum	الْوَتِيرَةُ الْعُضْرُوْفِيَّةُ (فِي الْأَنْفِ)		
chondroskeleton	هَيْكَلُ عُضْرُوْفِيّ		

chorionic villus	رُغَابَةٌ مَشِيمَائِيَّة	الأَقْيِيَّةُ الْهَدْيِيَّة (أَحْيَاؤُ الرَّاوِيَةِ الْفَرْجِيَّة الْفَرْيَّة)	
choroid	الْمَشِيمِيَّة (في العين أو الدماغ)	الْعَضَائِفُ الْهَدْيِيَّة	
choroid fissure	شَقُّ الْمَشِيمِيَّة	تَاجُ هَدْيِي (الْإِكْلِيلُ)	
choroid plexus	الضَّفِيرَةُ الْمَشِيمَوِيَّة	الْهَدْيِي (الْهَدْيِي)	
choroid plexus of fourth ventricle	الضَّفِيرَةُ الْمَشِيمَوِيَّةُ لِلْبُطْنِ الرَّابِعِ	الْعَطَائِثُ الْهَدْيِيَّة	
choroid plexus of lateral ventricle	الضَّفِيرَةُ الْمَشِيمَوِيَّةُ لِلْبُطْنِ الْجَانِبِيِّ	ضَفِيرَةُ الْعُقْدَةِ الْهَدْيِيَّة	
choroid plexus of third ventricle	الضَّفِيرَةُ الْمَشِيمَوِيَّةُ لِلْبُطْنِ الثَّالِثِ	الْحَافَةُ الْهَدْيِيَّةُ لِلْفَرْجِيَّة	
choroid vein	الْوَرِيدُ الْمَشِيمَوِي	الْعَصَلَةُ الْهَدْيِيَّة	
choroidal	مَشِيمَوِي (نسبة للمشيمة choroid في العين والدماغ)	النَّوَاتِي الْهَدْيِيَّة	
choroidea TA	الْمَشِيمِيَّة (في العين أو الدماغ)	النَّاحِيَّة الْهَدْيِيَّة	
chromatic	كروماتيني	الْحَلَقَةُ الْهَدْيِيَّةُ لِلْفَرْجِيَّة	
chromatic membrane	الغِشَاءُ الْكرومَاتِينِي	الْأَوْرِدَةُ الْهَدْيِيَّة	
chromatin network	شَبَكَةُ كروماتِينِيَّة	الْمِنْطَقَةُ الْهَدْيِيَّة	
chromosome	صِبْغِي	الطَّبَقَةُ الْهَدْيِيَّة	
chyl-, chyl-	سابقة بمعنى الْكَيْلُوس	مَوْقِفُ الْأَهْدَابِ	
chylaqueous	كَيْلُوسِي مَائِي	1. هَدْيِي 2. مُهَدَّب	
chyle	الْكَيْلُوس	أَلْيَافُ هَدْيِيَّة اسْتَوَائِيَّة	
chyle bladder, chyle cistern (cisterna chyli TA)	صَهْرِيحُ الْكَيْلُوس	أَلْيَافُ هَدْيِيَّة خَلْفَ الْمَحْفَظَةِ	
chyle spaces	الْأَحْيَاؤُ الْكَيْلُوسِيَّة	cilioretinal	هَدْيِي شَبَكِي
chyl-	سابقة بمعنى الْكَيْلُوس	ciliocleral	هَدْيِي صُلْبِي
chyliferous	نَاقِلُ الْكَيْلُوس	ciliospinal	هَدْيِي نَحَاجِي
chyliferous vessels	الْأَوْعِيَةُ النَّاقِلَةُ لِلْكَيْلُوس	ciliospinal center	مَرْكَزُ هَدْيِي نَحَاجِي
chylophoric	نَاقِلُ الْكَيْلُوس	cilium [pl. cilia]	هَدَب [ج: أَهْدَاب]
chylus TA	الْكَيْلُوس	cilium inversum	هَدَب مُثْقَل
cicatricial horn	قَرْنُ نَدْبِي	cimbria	الْحَبَاكُ (شَرِيطٌ أَبْيَضٌ عَلَى السَّاقِ الْمُخَيَّة)
cilia [sing. cilium]	أَهْدَاب [ف: هَدَب]	cineraceous, cinereal, cineritious	سِنْجَابِي
ciliaris	1. هَدْيِي 2. الْعَصَلَةُ الْهَدْيِيَّة	cinerea	الْمَادَّةُ السِّنْجَابِيَّة (لِلجِهَازِ الْعَصَبِيِّ)
ciliary	هَدْيِي	cingula [sing. cingulum]	أَحْزَمَةُ [ف: جِزَام]
ciliary apparatus (corpus ciliare)	الْجِهَازُ الْهَدْيِي (الْجِسْمُ الْهَدْيِي)	cingulate	جِزَامِي
ciliary body	الْجِسْمُ الْهَدْيِي	cingulate area	بَاحَةُ التَّلْفِيفِ الْجِزَامِي
ciliary canals (spatia anguli iridocornealis TA)		cingulate cortex (gyrus cinguli)	الْقَشْرَةُ الْجِزَامِيَّة
			(التَّلْفِيفُ الْجِزَامِي)
		cingulate gyrus	التَّلْفِيفُ الْجِزَامِي
		cingulate region	النَّاحِيَّة الْجِزَامِيَّة
		cingulum [pl. cinguli], cingule	جِزَام [ج: أَحْزَمَةُ]
		cingulum dentis TA	جِزَامُ سِنِّي

cingulum hemispherii (gyrus cinguli TA)	جزام	circular layer of tympanic membrane	الطبقة الدائرية للغشاء الطبلي
نصف الكرة المخية (التلفيف الجزامي)			
cingulum membri inferioris TA	جزام الطرف السفلي	circular stratum of muscular tunic of colon	الطبقة الدائرية للغلالة العضلية للقولون
cingulum membri superioris TA	جزام الطرف العلوي	circular stratum of muscular tunic of rectum	الطبقة الدائرية للغلالة العضلية للمستقيم
ciono-	سابقة بمعنى اللهاة	circular stratum of muscular tunic of small intestine	الطبقة الدائرية للغلالة العضلية للأمعاء الدقيقة
circinate	متحلق	circular stratum of muscular tunic of stomach	الطبقة الدائرية للغلالة العضلية للمعدة
circle	دائرة	circular sulcus of insula	التلم الدائري للجزيرة
circle of Carus	دائرة كاروس (دائرة مخرج الحوض)	circulatory	دوراني
circle of Haller (circulus vasculosus nervi optici)	دائرة هالر (الدائرة الوعائية للعصب البصري)	circulatory canal	دوراني
circle of Willis (circulus arteriosus cerebri)	دائرة ويليس (الدائرة الشريانية الدماغية)	circulatory canal	قناة دورانية
circle of Zinn (circulus vasculosus nervi optici)	دائرة زين (الدائرة الوعائية للعصب البصري)	circulatory system	جهاز الدوران، الجهاز الدوراني
circles of Hovius	دوائر هوفيوس (الدوائر الوريدية في الضلبة)	circuli [sing. circulus]	دوائر [ف: دائرة]
circlet	مؤبرة	circulus TA [pl. circuli]	دائرة [ج: دوائر]
circular	دائري	circulus arteriosus (Willis)	الدائرة الشريانية الدماغية (وليس)
circular fibers of ciliary muscle	الألياف الدائرية للعضلة الهدبية	circulus arteriosus cerebri TA	الدائرة الشريانية الدماغية
circular fibers of eardrum	الألياف الدائرية للغشاء الطبلي	circulus arteriosus halleri	الدائرة الشريانية الهالرية
circular folds	الطيّات الدائرية (في المعى الدقيق)	circulus arteriosus iridis major TA	الدائرة الشريانية القرحية الكبيرة
circular folds of Kerckring	الطيّات الدائرية لكيركنغ	circulus arteriosus iridis minor TA	الدائرة الشريانية القرحية الصغيرة
circular layer of drumhead (stratum circulare membranac tympani)	الطبقة الدائرية لرأس الطبل (الطبقة الدائرية للغشاء الطبلي)	circulus articularis vasculosus TA	الدائرة الوعائية المفصليّة
circular layer of muscular tunic of colon	الطبقة الدائرية للغلالة العضلية للقولون	circulus vasculosus nervi optici TA	الدائرة الوعائية للعصب البصري
circular layer of muscular tunic of rectum	الطبقة الدائرية للغلالة العضلية للمستقيم	circulus venosus halleri (plexus venosus areolaris)	الدائرة الوريدية الهالرية (الصفيرة الوريدية الهالتيّة)
circular layer of muscular tunic of small intestine	الطبقة الدائرية للغلالة العضلية للمعقّ	circulus venosus hovii	الدائرة الوريدية الهوفيّة
circular layer of muscular tunic of stomach	الطبقة الدائرية للغلالة العضلية للمعدة	circulus venosus ridleyi (sinus circularis)	الدائرة الوريدية الريدليّة (الجيب الدائري)

circum-	سابقة بمعنى حَوْل	القَبْوِي
circumanal	حَوْل الشَّرَج	صِهْرِيَج [ج: صهاريج]
circumarticular	حَوْل المَفْصِل	صِهْرِيَج التَّصَالِبَة
circumaxillary	حَوْل الإِبط	cistern of fossa of Sylvius (cisterna fossae
circumbuccal	حَوْل الفَم	lateralis) صِهْرِيَج حُفْرَة سيلفيوس (صِهْرِيَج الحُفْرَة الجَانِبِيَّة)
circumbulbar	حَوْل المُقْلَة	(لِلْمُخ)
circumcallosal	حَوْل النَّقْيِي	صِهْرِيَج الحُفْرَة
circumcorneal	حَوْل القرْنِيَّة	الجَانِبِيَّة لِلْمُخ
circumference, circumferentia	كِفَاف	cistern of Pecquet (cisterna chyli) صِهْرِيَج بِيكِيه
circumferentia articularis	كِفَاف المَفْصِل	(صِهْرِيَج الكِيلوس)
circumferentia articularis capitis ulnae TA,		cistern of Sylvius (cisterna fossae lateralis cerebri)
circumferentia articularis capituli ulnae	كِفَاف	صِهْرِيَج سيلفيوس (صِهْرِيَج الحُفْرَة الجَانِبِيَّة لِلْمُخ)
circumferentia articularis radii TA	مَفْصِل رَأْس الرِّئْد	cisterna ambiens الصَّهْرِيَج المُحِيط
	كِفَاف مَفْصِل	cisterna cerebellomedullaris TA الصَّهْرِيَج المُتَخَيِجِي
	الكُعْبُرَة	البَصْلِي
circumferential	كِفَافِي	cisterna chiasmatica TA, cisterna chiasmatis
circumferential fibrocartilage	عُضْرُوفٌ مُلَيَّفٌ كِفَافِي	صِهْرِيَج التَّصَالِبَة
circumferential lamella	الْمُفَاعَة الكِفَافِيَّة	cisterna chyli TA صِهْرِيَج الكِيلوس
circumflex	مُنْعَطِف	cisterna fossae lateralis cerebri TA صِهْرِيَج الحُفْرَة
circumflex artery of scapula	الشَّرَاهُفُ المُنْعَطِفُ	الجَانِبِيَّة لِلْمُخ
	الكُفْيِي	cisterna interpeduncularis TA الصَّهْرِيَج بَيْنَ
circumflex nerve	العَصَبُ المُنْعَطِفُ	السُّوَيْقَتَيْنِ
circumflexus	مُنْعَطِف	cisterna lamina terminalis الصَّفِيحَة الِانْتِهَائِيَّة
circuminsular	حَوْل الْجَزِيرَة	cisterna pontis الصَّهْرِيَج الجَسْرِي
circumintestinal	حَوْل الْأَمْعَاء	cisterna venae magnae cerebri صِهْرِيَج أَوْرْدَة المُخ
circumlental	حَوْل الْعَدْسَة	الكَبِيرَة
circumlental space	الْحَيْرُ المُحِيطُ بِالْعَدْسَة	cisternae [pl. cisterna] صَهَارِيَج [ف: صِهْرِيَج]
circumocular	حَوْل الْعَيْنِ	cisternae subarachnoideales TA الصَّهَارِيَج تَحْتَ
circumoral	حَوْل الفَم	العَنَكْبُوتِيَّة
circumorbital	حَوْل الْخِجَاج	cisternal صِهْرِيَجِي
circumrenal	حَوْل الْكُلْيَة	cisternographic متعلَق بِتَصْوِيرِ الصَّهَارِيَج
circumvallate papillae (papillae vallatae)	الْحَلِيمَاتُ	cisternography تَصْوِيرُ الصَّهَارِيَج
	الْكَأْسِيَّة	Civinini's canal (canaliculus chordae tympani TA)
circumvascular	حَوْل الْوِعَاء	نَقْفُ تَشِيْفِينِي (نَقْفُ الْحَبْلِ القَلْبِي)
circumvolute	مُتَلَفَّف	Civinini's process of external pterygoid plate
circumvolutio cristata (gyrus fornicatus)	التَّلْفِيفُ	(processus pterygospinosus) نَائِي الصَّفِيحَة الظَّاهِرَة لِلْعَظْمِ

الوَتْدِيّ بحسب تشيفيني (الثَّانِي الجَنَاحِي الشُّوكِي)	clavicular region	الْثَّانِيَةُ التَّرْقُويَّة
Civinini's spine (processus pterygospinosus) شَوْكَةُ تشيفيني (الثَّانِي الجَنَاحِي الشُّوكِي)	claviclectomy	اسْتِئْصَالُ التَّرْقُوءِ
Clado's band (ligamentum suspensorium ovarii) شَرِيْطُ كِلَادُو (الرِّبَاطُ المُعَلِّقُ لِلْمَبِيضِ)	claviforme	دُبُوسِي الشَّكْلِ
Clado's ligament (ligamentum costoxiphoidea) رِبَاطُ كِلَادُو (الرِّبَاطُ الصُّلْبِي الرِّعَازِي)	clavipectoral	تَرْقُوي صُدْرِي
clamp مِلْقَاط	clavipectoral fascia	الْأَفَافَةُ التَّرْقُويَّةُ الصُّدْرِيَّة
Clarke's nucleus (columna thoracica) نَوَاقُةُ كِلَارِك (الْعَمُودُ الصُّدْرِي)	clavipectoral triangle	المُثَلَّثُ التَّرْقُوي الصُّدْرِي
clastic anatomy التَّشْرِيحُ التَّكْيِكِي	clear layer of epidermis (stratum lucidum epidermidis)	الطَّبَقَةُ الصَّافِيَّةُ لِلْبَشْرَةِ
claustra [sing. claustrum] عَوَاقِقُ [ف: عَائِق]	cleavage nucleus	نَوَاقُةُ التَّشَطُّر
claustral عَائِقِي	cleft	فَلَج
claustral layer الطَّبَقَةُ العَائِقِيَّة	cleft nose	فَلَجُ الأنْفِ
claustrum عَائِق	cleft palate obturator	سِدَادَةُ الحَنَكِ المَشْقُوقِ
claustrum gutturis (palatum molle) السَّمَافُ، شِرَاعُ الحَنَكِ	cleido-	سَابِقَةٌ بِمَعْنَى التَّرْقُوءِ
claustrum virginale (hymen) غِشَاءُ الْبَكَارَةِ	climbing fibers of cerebellum	أَلْيَافُ الْمُخَيِّجِ المُسَلَّكَةِ
clava (tuberculum nuclei gracilis TA) دُبَيْسَةُ (حُدْبَةُ النَوَاقِ) الثَّانِيَّة	clinical root	الجَذَرُ السَّرِيرِي
claval دُبَيْسِي	clinoid	سَرِيرِي الشَّكْلِ (بُنْيَةُ تَشْرِيعِيَّة)
clavate 1. دُبَيْسِي 2. مُتَعَجَّرٌ، كُمَيْي الحُلِيمَاتُ الكُمَيْيَّة	clinoid plate (dorsum sellae)	الصَّفِيحَةُ السَّرِيرِيَّة (ظَهْرُ السَّرَجِ)
clavate papillae (fungiform papillae) أَفْئَانُ [ف: نَفَن]	clinoid process	الثَّانِي السَّرِيرِي (لِلْعَظْمِ الوَتْدِي)
clavi [pl. clavus]	clition	الحُدْبَرِي (نَقْطَةُ فِي قَاعَةِ الْجُمُجْمَةِ فِي الْقِيَاسَاتِ الْبَشَرِيَّة)
clavicle, clavícula التَّرْقُوءُ	clitoral	بُظْرِي
clavicular TA [pl. calviculae]	clitoralgia	أَلَمُ النِّظَرِ
clavicular تَرْقُوي	clitoridean (clitoral)	بُظْرِي
clavicular cross صَلِيبُ تَرْقُوي	clitoris	البُظْرُ
clavicular facet وَجْهَةُ التَّرْقُوءِ	clival	مَحْدَرِي
clavicular incisure of sternum الثُّلُمَةُ التَّرْقُويَّةُ لِلْقَصِّ	clivis (declive)	المَحْدَرَةُ (بُنْيَةُ تَشْرِيعِيَّة فِي الْمَخِيخِ)
clavicular line, clavicular notch of sternum الحِطُّ التَّرْقُوي	clivus	المَحْدَرُ
	clivus basilaris	المَحْدَرُ القَاعِي
	clivus blumenbachii (clivus)	المَحْدَرُ
	clivus monticuli (declive)	المَحْدَرَةُ (فِي الْمَخِيخِ)
	clivus ossis occipitalis	مَحْدَرُ الْعَظْمِ الْقَدَاسِي
	clivus ossis sphenoidalis	مَحْدَرُ الْعَظْمِ الوَتْدِي
	cloacal	مَذْرَقِي
	cloacal membrane	الغِشَاءُ الْمَذْرَقِي
	Cloquet's canal (canalis hyaloideus)	نَقْفُ كِلُوكِه (نَقْفُ الرُّجَاجِيَّة)

Cloquet's fascia	لِفَاقَةُ كُلوِكِه (في الحَلَقَةُ المُخَازِيَّة)	coccygeal bone (os coccygis TA)	عَظْمُ العُصْعُص
Cloquet's ganglion (nasopalatine nerve node)	عُقْدَةُ كُلوِكِه (عُقْدَةُ العَصَبِ الأَنْفِيّ الحَكِيّ)	coccygeal cornu, coccygeal horn	قَرْنُ العُصْعُص
Cloquet's gland	عُقْدَةُ كُلوِكِه (العُقْدَةُ اللِّمْفِيَّةُ الأَرِيَّةُ العُلْوِيَّةُ العَمِيقَةُ)	coccygeal eminence (cornu sacrale)	الْبَارِزَةُ العُصْعُصِيَّةُ (القَرْنُ العُجْزِيّ)
Cloquet's ligament (vestigium processus vaginalis)	رِباطُ كُلوِكِه (أَثَارَةُ النَّاتِيءِ العُصْمِيّ)	coccygeal muscles	العَضَلَاتُ العُصْعُصِيَّةُ
closed	مُعْلَقٌ	coccygeal nerve	العَصَبُ العُصْعُصِيّ
closed circulatory system	جِهَارُ الدَّوَرَانِ المُعْلَقِ	coccygeal plexus (plexus coccygeus TA)	الصَّفِيرَةُ العُصْعُصِيَّةُ
closed follicle	جُرَيْبٌ مُعْلَقٌ		
closed glands (endocrine glands)	عُدَدُ مُعْلَقَةٍ (عُدَدُ صَمَاءٍ)	coccygeal vestige	الْأَثَارَةُ العُصْعُصِيَّةُ
closing ring of Winkler-Waldeyer	حَلَقَةُ وَينكلِر وَالدَايِر المُتَلَفِّتَةِ	coccygeal whorl	دَوَارَةُ العُصْعُص
clot	جُلْطَةٌ	coccygeopubic diameter	القَطْرُ العُصْعُصِيّ العَانِيّ
clove-hitch knot	عُقْدَةُ الوَرْدِ	coccyx, coccygis	العُصْعُص
cluneal, clunial	أَلَوِيّ	cochlea	قَوَقْعَةٌ
clunes [sing. clunis]	1. الأَلْيَان [ف: أَلِيَّة] 2. أَلْيَات [ف: أَلِيَّة]	cochlear	قَوَقْعِيّ
clunial cleft (crena ani)	الْفَلَجُ الأَلَوِيّ (الْفُرْصَةُ الشَّرِيجِيَّةُ)	cochlear artery	الشَّرْيَانُ القَوَقْعِيّ
clunis [pl. clunes]	أَلِيَّة [ث: أَلْيَان؛ ج: أَلْيَات]	cochlear canal, cochlear duct	القَنَاةُ القَوَقْعِيَّةُ
cnemial	مُتَعَلِّقٌ بِحَرْفِ الطَّنْبُوبِ	cochlear eminence of sacral bone (promontorium ossis sacri)	الْبَارِزَةُ القَوَقْعِيَّةُ لِعَظْمِ العُجْزِ (عَظْمُ العُجْزِ)
cnemis	1. السَّاقُ 2. الطَّنْبُوبُ 3. حَرْفُ الطَّنْبُوبِ	cochlear labyrinth	الْتِيَّةُ القَوَقْعِيَّةُ
cnemioscoliosis	جَنْفُ السَّاقِ	cochlear nerve (pars cochlearis vestibulocochlearis)	العَصَبُ القَوَقْعِيّ (الْجُزْءُ القَوَقْعِيّ لِلْعَصَبِ الدَّهْلِيْزِيّ القَوَقْعِيّ)
coarctate	1. يَضْبِقُ 2. مُتَضَبِّقٌ	cochlear recess of vestibule	الرَّدْبُ القَوَقْعِيّ لِلدَّهْلِيْزِ
coarticulation (articulatio fibrosa TA)	مَفْصِلٌ لِيَفِيّ	cochlear root of acoustic nerve	الجَذْرُ القَوَقْعِيّ لِلْعَصَبِ السَّمْعِيّ
coat	غِطَاءٌ؛ غِلَالَةٌ	cochlear window	النَّافِذَةُ القَوَقْعِيَّةُ
coated pit	وَهْدَةٌ مُعْطَاةٌ	cochleariform	مِلْعَقِيّ الشَّكْلِ؛ قَوَقْعِيّ الشَّكْلِ
coaxial	مُتَشَارِكٌ فِي المَحْوَرِ	cochleariform fossa	حُفْرَةٌ قَوَقْعِيَّةُ الشَّكْلِ
cocardiform	أَرْبُوعِيّ الشَّكْلِ (يَكُونُ مِنْ مَنَاطِقٍ مُتَرَاكِزَةٍ مُتَابِئَةٍ)	cochleariform process	النَّاتِيءُ القَوَقْعِيّ الشَّكْلِ
coccal	مُكَوَّرِيّ	cochleovestibular	قَوَقْعِيّ دِهْلِيْزِيّ
coccygeal	عُصْعُصِيّ	cocked ankle	كَاحِلٌ مَرْدُودٌ (في الخِيُولِ)
coccygeal artery	الشَّرْيَانُ العُصْعُصِيّ	Codman's triangle	مِثْلُكَ كُودْمَان
coccygeal body (glomus coccygeum)	الجِسْمُ العُصْعُصِيّ (الكَبَّةُ العُصْعُصِيَّةُ)	coel-	سَابِقَةٌ بِمَعْنَى الجَوْفِ
		coeliac	بَطْنِيّ
		coelio-	سَابِقَةٌ بِمَعْنَى البَطْنِ

coeloma	الجوف العام	articulations	الأرِبطَةُ الجانِبِيَّةُ للمَفاصِلِ السَّعِيَّةِ السَّلامِيَّةِ
coelomic	متعلق بالجوف العام	collateral ligaments of metatarsophalangeal articulations	الأرِبطَةُ الجانِبِيَّةُ للمَفاصِلِ المُشَطَّطَةِ السَّلامِيَّةِ
cœur	قَلْب	collateral trigone	المُثلَّثُ الجانِبِيّ
cœur en sabot	قَلْبٌ مَرَكُوبِيّ	collateral trigone of fourth ventricle (trigonum nervi vagi)	المُثلَّثُ الجانِبِيّ للبَطْنِ الرَّابِعِ (مُثلَّثُ العَصَبِ nervi vagi) (المُبْهَم)
col	شِق [أَسَان] (المسافة بين الأسنان)	collateral trigone of lateral ventricle (trigonum collaterale ventriculi laterale)	المُثلَّثُ الجانِبِيّ المُطَوَّن (collaterale ventriculi laterale) الجانِبِيّ
cold nodule	عُقَيْدَةٌ بارِدَةٌ	collateral vessel	وعاءٌ رَافِد
cole-	1. سابقة بمعنى النَمْد . 2. سابقة بمعنى النَهْل	collateralis TA	جانِبِيّ (في التسميات التشريحية)
colic	قولونيّ؛ قولونيّ	collecting, collector	جامع
colic angle	الرَّايَةُ القولونيّة	collecting tubes	الأنابيبُ الجامِعة
colic artery	الشَّرِيانُ القولونيّ	collecting tubule	النَّيْبُ الجامِع
colic impression of liver	انطباعُ القولُونِ عَلَى الكَبِدِ	collecting vein	ورِيدٌ جامع
colic part of omentum (omentum majus)	الجُزءُ القولونيّ للثَّرَبِ (الثَّرَبُ الكَبير)	collector channels	الأَقْيَنَةُ الجامِعة
colic sacculation (haustra coli)	التَّكَيُّسُ القولونيّ (القُيَّباتُ القولونيّة)	Colles' fascia (diaphragmatis urogenitalis inferior)	لِفاقَةُ كُولِس (الحجابُ البُولِيّ التَّناسُلِيّ السُّفْلِيّ)
colla [sing. collum]	1. رِقَاب [ف: رَقَبَة] 2. أَعناق [ف: عُقْن]	Colles' ligament (ligamentum inguinale reflexum)	رِباطُ كُولِس (الرِّباطُ الأَرْبِيّ المُتَعَكِّس)
collar bone (clavicula)	عَظْمُ الطَّوْق (عَظْمُ التَّرْفُوءِ)	Colles' space	حَيَازُ كُولِس (في العجان)
collateral	1. جانِبِيّ 2. رَافِد	colliculi [sing. colliculus]	أُكَيْمات [ف: أُكَيْمَة]
collateral digital arteries	الشَّرائِينُ الإِصْبَعِيَّةُ الجانِبِيَّةُ	colliculogeniculate	أُكَيْمِيّ رُكْبِيّ
collateral eminence of lateral ventricle	البارِزَةُ الجانِبِيَّةُ للبَطْنِ الوَحْشِيّ	colliculorubral	أُكَيْمِيّ أَحْمَرِيّ
collateral fibers of Winslow (fibrae intercrurales)	الأَلْيافُ الرَّافِدةُ لوِيْنسَلو (الأَلْيافُ بَيْنَ السُّوَيْقات)	colliculus TA [pl. colliculi]	أُكَيْمَة [ج: أُكَيْمات]
collateral fissure (sulcus collateralis)	الشَّقُّ الجانِبِيّ (التَّلَمُ الجانِبِيّ)	colliculus cartilaginis arytenoideae TA	أُكَيْمَةُ الغُضُرُوفِ الطَّرْجِهاليّ
collateral ligaments of interphalangeal articulations of foot	الأرِيطَةُ الجانِبِيَّةُ لِمَفاصِلِ سَلامِيَّاتِ أَصابعِ القَدَمِ	colliculus caudalis TA	الأُكَيْمَةُ الذَّنْبِيَّةُ
collateral ligaments of interphalangeal articulations of hand	الأرِيطَةُ الجانِبِيَّةُ لِمَفاصِلِ سَلامِيَّاتِ أَصابعِ اليَدِ	colliculus facialis TA	أُكَيْمَةُ العَصَبِ الوُجْهِيّ
collateral ligaments of joints of fingers	الأرِيطَةُ الجانِبِيَّةُ لِمَفاصِلِ أَصابعِ اليَدِ	colliculus inferior TA	الأُكَيْمَةُ السُّفْلِيَّةُ
collateral ligaments of joints of toes	الأرِيطَةُ الجانِبِيَّةُ لِمَفاصِلِ أَصابعِ القَدَمِ	colliculus of arytenoid cartilage	أُكَيْمَةُ الغُضُرُوفِ الطَّرْجِهاليّ
collateral ligaments of metacarpophalangeal		colliculus seminalis TA	الأُكَيْمَةُ المَنَرِيَّةُ

colliculus superior TA	الأُكَيْمَةُ العُلْوِيَّة	column of Burdach (fasciculus cuneatus medullae spinalis)	عمودُ بورداخ (الحُرْمَةُ الإسْفِينِيَّةُ لِلنَّخَاعِ)
collodiaphyseal	عُنُقِيَّ جَدَلِيَّ (في عَظْمٍ طَوِيلٍ)	column of fornix	عمودُ القَبْرِ
collodiaphyseal angle	الزَّائِرِيَّةُ العُنُقِيَّةُ الجَدَلِيَّةُ (في العِظَامِ الطَّرِيقَةِ)	column of Goll (fasciculus gracilis medullae spinalis)	عمودُ غول (الحُرْمَةُ الرَّشِيقَةُ لِلنَّخَاعِ)
collum TA [pl. colla]	عُنُقٌ [ج: أَغْنَاق]	column of Gowers (tractus spinocerebellaris anterior)	عمودُ غاور (السَّبِيلُ النُّخَاعِيَّ المُحَيَّجِي الأَمَامِيَّ)
collum anatomicum humeri TA	العُنُقُ التَّشْرِيجِيَّ لِلْعَضُدِ	column of Lissauer (tractus dorsolateralis)	عمودُ ليسانور (السَّبِيلُ الظَّهْرَانِيَّ الوَحْشِيَّ)
collum chirurgicum humeri TA	العُنُقُ الجِرَاجِيَّ لِلْعَضُدِ	column of nose (septum nasi)	العمودُ الأنْفِيَّ (الْوَبْرَةُ)
collum costae TA	عُنُقُ الصِّلَعِ	column of Rolando (eminentia trigemina)	عمودُ رولاندو (بارِزَةُ ثَلَاثِيَّ التَّوَامِ)
collum dentis TA	عُنُقُ السِّنِّ	columna TA [pl. columnae]	عمودٌ [ج: أَعْمِدَةٌ]
collum femoris TA	عُنُقُ الفَخِذِ	columna anterior medullae spinalis TA	العمودُ الأَمَامِيَّ لِلنَّخَاعِ
collum glandis penis TA	عُنُقُ الحَصَفَةِ	columna fornicis TA	عمودُ القَبْرِ
collum humeri	عُنُقُ التَّضُدِ	columna intermediolateralis TA	العمودُ المُتَوَسِّطُ الوَحْشِيَّ
collum mallei TA	عُنُقُ المِطْرَفَةِ	columna lateralis medullae spinalis TA	العمودُ الوَحْشِيَّ لِلنَّخَاعِ
collum mandibulae TA	عُنُقُ المَفَاكِ	columna nasi (septum nasi)	العمودُ الأنْفِيَّ (الْوَبْرَةُ)
collum ossis femoris TA	عُنُقُ عَظْمِ الفَخِذِ	columna posterior medullae spinalis TA	العمودُ الخَلْفِيَّ لِلنَّخَاعِ
collum processus condyloidei mandibulae	عُنُقُ الثَّانِيَّ اللَّغْمِيَّ لِلْفَكِّ السُّفْلِيِّ (عُنُقُ الرَّأْدِ)	columna rugarum anterior vaginae TA	العمودُ الأَمَامِيَّ لِلغُضُونِ المَهْيَلِيَّةِ
collum radii TA	عُنُقُ الكُعْبَرَةِ	columna rugarum posterior vaginae TA	العمودُ الخَلْفِيَّ لِلغُضُونِ المَهْيَلِيَّةِ
collum scapulae TA	عُنُقُ عَظْمِ الكَتِفِ	columna thoracica TA	العمودُ الصَّدْرِيَّ
collum tali TA	عُنُقُ الكَاچَلِ	columna ventralis medullae spinalis	العمودُ البَطْنَانِيَّ لِلنَّخَاعِ
collum vesicae biliaris TA, collum vesicae felleae TA	عُنُقُ المَرَارَةِ	columna vertebralis TA	العمودُ الفقْريَّ
colon TA	الْقَوْلُونُ [ج: قَوْلُونَات]، الْقَوْلُونُ	columnae [sing. columna]	أَعْمِدَةٌ [ف: عَمُود]
colon ascendens TA	الْقَوْلُونُ الصَّاعِدِ	columnae adiposae	أَعْمِدَةُ سَخِيمِيَّة
colon descendens TA	الْقَوْلُونُ النَّازِلِ	columnae anales TA, columnae ani	أَعْمِدَةُ الشَّرَجِ
colon sigmoideum TA	الْقَوْلُونُ السَّيْنِيَّ	columnae bertini (columnae renales)	أَعْمِدَةُ بَرْتَانِ (الأَعْمِدَةُ الكُلَوِيَّة)
colon transversum TA	الْقَوْلُونُ المُسْتَعْرِضِ		
colonic	قَوْلُونِيَّ		
color triangle	المُثَلَّثُ اللَّوْنِيَّ		
columella [pl. columellae]	عُمَيْدٌ [ج: عُمَيْدَات]		
columella cochleae	عُمَيْدُ القَوْقَعَةِ		
columella nasi	عُمَيْدُ الأنْفِ		
columellae [sing. columella]	عُمَيْدَات [ف: عُمَيْدَا]		
column	عَمُودٌ		

columnae carnae cordis (trabeculae carnea cordis)	الأُكَيْمَتَيْنِ الْمُتَقَارِبَتَيْنِ	commissura epithalamica TA	صَوَارُ الْمُهَيْدِ
columnae griseae TA	الأُغْمِدَةُ السَّنْجَابِيَّةُ	commissura fornicis TA	صَوَارُ الْقَبْوِ
columnae renales TA	الأُغْمِدَةُ الْكُلَوِيَّةُ	commissura habenularum TA	صَوَارُ الْعِنَانِ
columnae rugarum vaginae TA	أُغْمِدَةُ الْغُضُونِ الْمَهْلِيَّةِ	commissura labiorum anterior TA	صَوَارُ الشُّفْرَيْنِ الْأَمَامِيَّ
columnar	1. عَمُودِيّ 2. أُسْطُورَانِيّ	commissura labiorum oris TA	صَوَارُ شَفْرِيّ
columnar layer of epidermis	الطَّبَقَةُ الْأُسْطُورَانِيَّةُ لِلْبَشْرَةِ	commissura labiorum posterior TA	صَوَارُ الشُّفْرَيْنِ الْخَلْفِيِّ
columnella	عُمْدِ	commissura labiorum pudendi	صَوَارُ الشُّفْرَيْنِ
columns	أُغْمِدَةُ	commissura magna cerebri (corpus callosum)	الصَّوَارُ الدِّمَاغِيّ الْكَبِيرُ (الْجِسْمُ الثَّقِيّ)
columns of abdominal ring	أُغْمِدَةُ حَلَقَةِ الْبَطْنِ	commissura olivarum (fibrae arcuatae internae)	الصَّوَارُ الزَّيْتُونِيّ (الْأَلْيَافُ الْمُقَوَّسَةُ الدَّاخِلِيَّةُ)
columns of Bertin (columnae renales)	أُغْمِدَةُ بِيرْتَانِ (الأُغْمِدَةُ الْكُلَوِيَّةُ)	commissura palpebrarum lateralis TA	صَوَارُ الْجَنْفَيْنِ الْوَحْدِيّ
columns of folds of tongue	أُغْمِدَةُ طَيَّاتِ اللِّسَانِ	commissura palpebrarum medialis TA	صَوَارُ الْجَنْفَيْنِ الْإِنْسِيّ
columns of rugae of vagina	أُغْمِدَةُ الْغُضُونِ الْمَهْلِيَّةِ	commissura posterior cerebri TA	الصَّوَارُ الْخَلْفِيّ الْمُخَيّ
columns of vagina	الأُغْمِدَةُ الْمَهْلِيَّةُ	commissura posterior medullae spinalis TA	الصَّوَارُ الْخَلْفِيّ النُّخَاعِيّ
comes [pl. comites]	مُرَافِقُ (تسمية تشريحية لوعاء مرافق جذعاً عصبياً) [ج: مُرافقة]	commissura rostralis cerebri	الصَّوَارُ الْمُتَقَارِبُ لِلْمُخِ
comites [sing. comes]	مُرَافِقَةٌ (تسمية تشريحية لأوعية توافق جذعاً عصبياً) [ف: مُرافق]	commissura supraoptica dorsalis TA	الصَّوَارُ فَوْقَ الْبَصْرِيِّ الظُّهْرَانِيّ
comma tract of Schultze (fasciculus interfascicularis)	السَّبِيلُ الضَّمِّي لِشُولْتزِه (الْحَزْمَةُ بَيْنَ الْحَزْمِ)	commissura supraoptica ventralis TA	الصَّوَارُ فَوْقَ الْبَصْرِيِّ الْبَطْنَانِيّ
commissura TA [pl. commissurae]	صَوَارُ [ج: أَصُورَةٌ]	commissurae [sing. commissura]	صَوَارَانِ؛ أَصُورَةٌ [ف: صَوَار]
commissura alba medullae spinalis TA	الصَّوَارُ الْأَبْيَضُ لِلنُّخَاعِ	commissural	صَوَارِيّ
commissura anterior alba medullae spinalis TA	الصَّوَارُ الْأَبْيَضُ الْأَمَامِيّ لِلنُّخَاعِ	commissural fibers	أَلْيَافُ صَوَارِيَّة
commissura anterior cerebri TA	الصَّوَارُ الْأَمَامِيّ لِلْمُخِ	commissural nucleus	النُّوَاءُ الصَّوَارِيَّة
commissura anterior grisea medullae spinalis	صَوَارُ الْمَخِيخِ	commissure of fornix	صَوَارُ الْقَبْوِ
commissura cerebelli	صَوَارُ	commissure of habenulae	صَوَارُ الْعِنَانِ
commissura colliculorum caudalium	الأُكَيْمَتَيْنِ الدَّنِيَّتَيْنِ	commissure of lips of mouth	صَوَارُ الشِّفَتَيْنِ
commissura colliculorum rostrarium	صَوَارُ	commissures of vulva	الصَّوَارَانِ الْفَرْجِيَّانِ

commissurospinal tract	السَّيْلُ الصُّواريُّ النُّخاعي	complete	كامل
common	مُشْتَرَك؛ أَصْلِي (سابق للفرع)	complete metamerism	انْتِظَامٌ قَسَائِيٌّ كامل
common bile duct (ductus choledochus)	القَنَاةُ الْمُشْتَرَكَةُ لِلصَّفَرَاءِ (قَنَاةُ الصَّفَرَاءِ)	complete segmentation	تَنْطَعٌ كامل
common carotid artery	الشَّرِيَانُ السَّباتِيُّ الْأَصْلِي	complex	مُعَقَّد؛ مُرَكَّب
common digital nerve	الغَضَبُ الإِصْبَعِيُّ الْأَصْلِي	complex locus TA	مَوْضِعٌ مُعَقَّد
common hepatic artery	الشَّرِيَانُ الكَبِدِيُّ الْأَصْلِي	complex membrane	غِشَاءٌ مُرَكَّب
common hepatic duct	القَنَاةُ الكَبِدِيَّةُ الْأَصْلِيَّةُ	complexion	سَخْناء
common integument	اللِّحَافَةُ العامَّةُ (الجِلْد)	composite	مُرَكَّب
common ligament of knee (of Weber)	رِباطٌ وِيبَر (الرِّباطُ المُشْتَرَعُ الرُّكْبِي)	composite articulation, composite joint (compound joint)	مُفَصِّلٌ مُرَكَّب
common membranous crus of semicircular duct	السَّاقُ الْأَصْلِيَّةُ الغِشَائِيَّةُ لِلقَنَواتِ الهَلَالِيَّةِ	compound	مُرَكَّب
common mesentery	السَّارِيَةُ الْأَصْلِيَّةُ	compound articulation, compound joint	مُفَصِّلٌ مُرَكَّب
common sheath of tendons of peroneal muscles	الغَمْدُ الْمُشْتَرَكُ لِأَوْتارِ العَضَلاتِ الشَّظَوِيَّةِ	compound membrane	غِشَاءٌ مُرَكَّب
common sheath of testis and spermatic cord	الغَمْدُ الْمُشْتَرَكُ لِلخُصْيَةِ وَالْحَبْلِ السَّمنِيِّ	compressor	ضَاطِعٌ
common tendinous ring	الحَلَقَةُ الوُتَرِيَّةُ الْمُشْتَرَكَةُ (للعين)	compressor muscle of naris	العَضَلَةُ الضَّاطِعَةُ لِلْمَنخَرِ
common tendon	وَتَرٌ مُشْتَرَك	compressor naris (pars transversa musculus nasalis)	ضَاطِعَةُ الْمَنخَرِ (الجزءُ المُشْتَرَعُ لِلْعَضَلَةِ الأنْفِيَّةِ)
communicans, communicating	مَوْصَلٌ	compressor urethrae (musculus sphincter urethrae)	الضَّاطِعَةُ الإِخْلِيلِيَّةُ (عَضَلَةُ المَصْرَوِّ الإِخْلِيلِيَّةِ)
communicating artery	شَرِيَانٌ مَوْصَلٌ	compressor vaginae (bulbospongiosus muscle)	الضَّاطِعَةُ المَهْبِلِيَّةُ (العَضَلَةُ البَصْلِيَّةُ الإِنْسِفِجِيَّةُ)
communis TA	أَصْلِي (قبل الفرع)	computed tomography scan (ct scan)	التَّصَوُّيرُ الطَّيْقِيُّ المَحْوَسَبُ
compact	مُكْتَبِزٌ	conarial	مَتَلَقٌ بِالْجِسْمِ الصَّنَوْبَرِيِّ؛ مَحْرُوطِي
compact bone (substantia compacta ossium)	عَظْمٌ مُكْتَبِزٌ (المادَّةُ العَظْمِيَّةُ المُكْتَبِزَةُ)	conarial recess (pineal recess)	الرَّدْبُ المَحْرُوطِي (الرَّدْبُ الصَّنَوْبَرِيُّ)
compact layer	طَبَقَةٌ مُكْتَبِزَةٌ	conariohypophysial tract	السَّيْلُ الصَّنَوْبَرِيُّ النُّخاعي
compact nucleus	النَّوَاءُ المُكْتَبِزَةُ	conarium (pineal body)	الجِسْمُ الصَّنَوْبَرِيُّ
compages	قَفَصٌ	concave	مُقَعَّر
compages thoracis TA	القَفَصُ الصَّدْرِي	concavity	قَعْرٌ
comparative anatomy	التَّشْرِيحُ المُقَارَنُ	concentric circles	دَوَائِرُ مُتْرَاكِزَةٌ (مُتَجَنِّدَةُ المَرْكَزِ)
compartmentalization, compartmentation	تَحَاوُزٌ (الانقسام إلى أحياز)	concha TA [pl. conchae]	مَحَارَةٌ [ج: مَحَارَات]
compass	1. فِرْجَارٌ 2. مَوْصِلَةٌ؛ بُوصْلَةٌ	concha auricularis TA	مَحَارَةُ الأُذُنِ
complemental space	المَحِيزُ التَّشْمِييِي (في جوف الجنبه)	concha bullosa	مَحَارَةٌ قَفَّاعِيَّةٌ
		concha lacrimalis	المَحَارَةُ الدَّمْعِيَّةُ

concha nasalis inferior TA	المَحَارَةُ الْأَنْفِيَّةُ السُّفْلِيَّةُ
concha nasalis media TA	المَحَارَةُ الْأَنْفِيَّةُ الْمُتَوَسِّطَةُ
concha nasalis superior TA	المَحَارَةُ الْأَنْفِيَّةُ الْعُلْوِيَّةُ
concha nasalis suprema TA	المَحَارَةُ الْأَنْفِيَّةُ الْعُلْيَا
concha of auricle	مَحَارَةُ الْأُذُن
concha sphenoidalis TA	مَحَارَةُ الْوَيْدِي
conchae [sing. concha]	مَحَارَات [ف: مَحَارَة]

conchal	مَحَارِي
conchal cartilage	عُضْرُوفٌ مَحَارِي
conchal crest of maxilla	الْمُرْتُ الْمَحَارِي لِلْفَكِّ



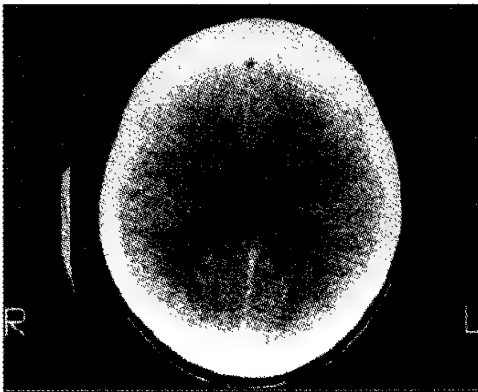

upper-part of cerebral hemisphere
نصف الكرة المُخَيَّةُ الْعُلْوِي



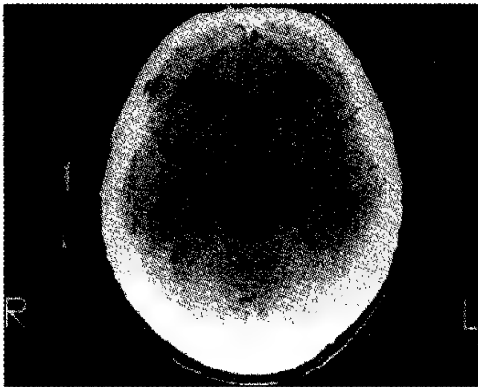

lower part of cerebral hemisphere and brainstem
نصف الكرة المُخَيَّةُ السُّفْلِي وَجذع الدِّمَاغِ الْعُلْوِي

computed tomography scan (ct scan)
التصوير الطبقي المُحَوَّسَب

conchal crest of palatine bone	الْعُرْفُ الْمَحَارِي لِعَظْمِ الْحَنَكِ
conchiform, conchoidal	مَحَارِي الشَّكْلِ
conducting arteries	شَرَايِينُ مُوَصَّلَةٌ
conduction system, conductive system	جِهَازُ التَّوَصِيلِ

condylar	لُفْيِي
condylar angle	الزَّاوِيَةُ اللَّفْيِيَّةُ
condylar articulation	مُفَصِّلٌ لُفْيِي
condylar canal	قَنَاةٌ لُفْيِيَّةٌ
condylar cartilage	الْمُضْبِرُّوفُ اللَّفْيِي
condylar foramen	ثُقْبَةٌ لُفْيِيَّةٌ
condylar fossa	حُفْرَةٌ لُفْيِيَّةٌ
condylar joint	مُفَصِّلٌ لُفْيِي
condylar part of occipital bone (pars lateralis ossis occipitalis)	الْجُزْءُ اللَّفْيِي لِلْعَظْمِ الْقَدَالِيِّ (الْجُزْءُ الْوُخْشِيّ لِلْعَظْمِ الْقَدَالِيّ)

condylar process	نُتُوٌّ لُفْيِي
condylarthrosis (articulatio ellipsoidea)	مُفَصِّلٌ إِهْلِيْبِيّ

condyle, condylus	لُفْمَةٌ [ج: لُفَم]
condyle chord (condylar axis)	حَبْلُ اللَّفْمَةِ (مُحَوَّرٌ لُفْيِي)
condyle of humerus (condylus humeri)	لُفْمَةُ الْعِضْدِ
condyle of mandible	لُفْمَةُ الْفَكِّ السُّفْلِيّ
condyle of metacarpal bone (caput ossis metacarpalis)	لُفْمَةُ عَظْمِ السَّنَعِ (رَأْسُ عَظْمِ السَّنَعِ)
condyle of scapula (angulus lateralis scapulae)	الْلُفْمَةُ الْكُتَيْبِيَّةُ (زَاوِيَةُ الْكُتَيْبِ الْوُخْشِيَّةُ)

condyli [sing. condylus]	لُفَم [ف: لُفْمَةٌ]
---------------------------------	---------------------

condylicus	لُفْيِي
-------------------	---------

condylon	الْلُفْيِي (نقطة تشريحية في القياسات البشرية)
-----------------	---

condylold	1. لُفْيِي 2. شِبْهُ لُفْيِي
------------------	------------------------------

condyloid canal	الْتَقَى اللَّفْيِي (يمر فيه وريد)
-----------------	------------------------------------

condyloid fossa	حُفْرَةٌ لُفْيِيَّةٌ
-----------------	----------------------

condyloid fossa of atlas (fovea articularis superior)	
---	--

atlantis)	الحُفْرَةُ اللَّفْمِيَّةُ لِلْفَهْقَةِ (الثَّقْرَةُ الْمَفْصِلِيَّةُ الْعُلْوِيَّةُ لِلْفَهْقَةِ)
condyloid joint	مَفْصِلٌ شَبِيهُ لُفْمِي
condyloid process	نَاتِيءٌ شَبِيهُ لُفْمِي
condyloid surface of tibia	السَّطْحُ اللَّفْمِيُّ لِلظُّنْبُوبِ
condyloid tubercle	حُدْبِيَّةُ اللَّفْمَةِ (الْمَكْبَةِ)
condylus TA [pl. condyli]	لُفْمَةٌ [ج: لُفَم]
condylus humeri TA	لُفْمَةُ الْعَضُدِ
condylus lateralis femoris TA	لُفْمَةُ الْفَخْذِ الْوُحْشِيَّةِ
condylus lateralis humeri (epicondylus lateralis humeri)	لُفْمَةُ الْعَضُدِ الْوُحْشِيَّةِ (لُفْمَةُ الْعَضُدِ الْإِنْسِيَّةِ)
condylus lateralis tibiae TA	لُفْمَةُ الظُّنْبُوبِ الْوُحْشِيَّةِ
condylus medialis femoris TA	لُفْمَةُ الْفَخْذِ الْإِنْسِيَّةِ
condylus medialis humeri (epicondylus medialis humeri)	لُفْمَةُ الْعَضُدِ الْإِنْسِيَّةِ (لُفْمَةُ الْعَضُدِ الْإِنْسِيَّةِ)
condylus medialis tibiae TA	لُفْمَةُ الظُّنْبُوبِ الْإِنْسِيَّةِ
condylus occipitalis TA	لُفْمَةُ الْقَدَالِي
cone	مَحْرُوطٌ
cone pedicle	عُنُقَةُ الْمَحْرُوطِ (فِي التَّيْنِ)
conexus TA [pl. conexus]	وَصِيلَةٌ [ج: وَصَائِل]
conexus intertendineus TA	الْوَصِيلَةُ بَيْنَ الْأَوْتَارِ
conexus interthalamicus	الْوَصِيلَةُ الْمَهَادِيَّةُ الْبَيِّنِيَّةُ
confertus (confluent)	مُتَمَادٍ (مُتَمَادِي)
confluence	مَقْرَنٌ
confluence of sinuses	مَقْرَنُ الْجُيُوبِ
confluens TA	مُقْرَنٌ
confluens sinuum TA	مُقْرَنُ الْجُيُوبِ
conformation	هَيْئَةٌ
congenerous muscles	عَضَلَاتٌ مَمَائِلُهُ الْوُظَيْفَةُ
congruent articulation	مَفْصِلٌ مُتَطَابِقٌ
coni [sing. conus]	مَخَارِيطُ [ف: مَحْرُوط]
coni epididymidis TA	مَخَارِيطُ الْبَرَبَنْجِ
coni vasculosi (lobuli epididymidis)	الْمَخَارِيطُ الْوَعَائِيَّةُ (قُصَبَاتُ الْبَرَبَنْجِ)
conic, conical	مَحْرُوطِي
conical papillae	الْحَلِيمَاتُ الْمَحْرُوطِيَّةُ

conical papillae of tongue of Soemmering	حَلِيمَاتُ اللِّسَانِ الْمَحْرُوطِيَّةُ
(papillae filiformes)	(سُومَرِينْج) (حَلِيمَاتُ اللِّسَانِ الْحَيْطِيَّةُ)
conjoined tendon (falx inguinalis)	الْوَتَرُ الْمُنْظَمَ (مَنْجَلُ)
(الأزْيَبَةُ)	
conjoint	اتِّصَالِي
conjoint tendon (falx inguinalis)	الْوَتَرُ الْمُنْظَمَ (مَنْجَلُ)
(الأزْيَبَةُ)	
conjugata, conjugate	الْمُتَقَارِنُ
conjugata anatomica	الْمُتَقَارِنُ التَّشْرِيجِي
conjugata diagonalis	الْمُتَقَارِنُ الْمَائِلُ
conjugata vera	الْمُتَقَارِنُ السَّمِيقِي
conjugata vera obstetrica	الْمُتَقَارِنُ التَّرْلِيدِي الْحَقِيقِي
conjugate diameter	قُطْرُ مُتَقَارِنٍ
conjugate point	نُقْطَةُ التَّقَارُنِ
conjugation nucleus (fertilization)	نَوَاءُ الْاِفْتِرَاقِ (نَوَاءُ)
(الإخصاب)	
conjunctiva	الْمُلْتَحِمَةُ
conjunctival	مُلْتَحِمِي
conjunctival cul-de-sac	رَدْبَةُ الْمُلْتَحِمَةِ
conjunctival folds	طَيَّاتُ الْمُلْتَحِمَةِ
conjunctival ring	حَاكَةُ الْمُلْتَحِمَةِ
conjunctival veins	الْأَوْرِدَةُ الْمُلْتَحِمِيَّةُ
connatal	مَوْلِيدِي (وُلْتُ الْوِلَادَةِ)
connecting	مُوصِلٌ؛ اتِّصَالِي
connecting canal	الْقَنَاةُ الْمُوصِلَةُ
connecting cartilage	غُضُرُوفُ اتِّصَالِي
connecting fibrocartilage	غُضُرُوفُ مُلَيَّتٍ مُوصِلٌ
connecting piece	الْقِطْعَةُ الْمُوصِلَةُ 1. الْقِطْعَةُ الْمُتَوَسِّطَةُ 2. عُنُقُ النُّظْفَةِ
connective	ضَامٌّ
connective tissue stratum of mesentery	طَبَقَةُ
النَّسِيجُ الضَّامُّ لِلْمَسَارِقِ	
connexus TA	وَصِيلَةٌ
connexus intertendineus TA	الْوَصِيلَةُ بَيْنَ الْوَتَرِيَّةِ
conoid	شَبِيهُ مَحْرُوطِي

conoid ligament	الرِّبَاطُ شِبْهُ المَحْرُوطِي
conoid papillae of tongue (papillae conicae)	حُلَيْمَاتُ اللِّسَانِ المَحْرُوطِيَّةُ (الحُلَيْمَاتُ الحَبِيطِيَّةُ)
conoid process (tuberculum conoideum)	النَّاتِيءُ المَحْرُوطِي (الحُدَيْبَةُ المَحْرُوطِيَّةُ)
conoid tubercle	الحُدَيْبَةُ المَحْرُوطِيَّةُ (في الترقوه)
constrictor	المُضَيِّقَةُ (عَضَلَةٌ)
constrictor isthmi faucium (musculus palatoglossus)	المُضَيِّقَةُ التَّرْجِيَّةُ الحَلْقِيَّةُ (العَضَلَةُ الحَنَكِيَّةُ palatoglossus)
constrictor naris (pars transversa muscoli nasalis)	مُضَيِّقَةُ الْمَنْخَرِ (الْجُزْءُ الْمُسْتَعْرِضُ لِلْعَضَلَةِ الْأَنْفِيَّةِ)
constrictor urethrae (musculus sphincter urethrae)	المُضَيِّقَةُ الإِخْلِيلِيَّةُ (العَضَلَةُ الْمَصْرَّةُ الإِخْلِيلِيَّةُ)
constrictor vaginae (female musculus bulbospongiosus)	المُضَيِّقَةُ الْمَهْلِيَّةُ (العَضَلَةُ الْبَصْلِيَّةُ bulbospongiosus)
contact	تَمَاسٌ
contact area zone	مِطْقَةُ بَاحَةِ التَّمَاسِ [أسنان]
contiguity	تَجَاوُرٌ
contiguous	مُجَاوِرٌ
continuous	مُسْتَمِرٌّ
continuous capillaries	شُعَبَاتٌ مُسْتَمِرَّةٌ
contoured	مُكَيَّفٌ الحَوَافِي
contralateral	مَتَعَلِقٌ بِالْجَانِبِ الْمُقَابِلِ
contralateral side	الْجَانِبُ الْمُقَابِلِ
contraction	تَقَلُّصٌ
conular	مَحْرُوطِي الشَّكْلِ
conus [pl. coni]	مَحْرُوطٌ [ج: مخاريط]
conus arteriosus TA	المَحْرُوطُ الشَّرْيَانِي
conus elasticus laryngis TA	المَحْرُوطُ الْمَارِنُ لِلْحَنَاجِرَةِ
conus ligament (tendo infundibuli)	الرِّبَاطُ المَحْرُوطِي (وَتَرُّ الْقَنْعِ)
conus medullaris TA	السَّحْرُوطُ النُّخَاعِي
convergence center	مَرَكُزُ التَّقَارُبِ

convex	مُحْدَبٌ
convex margin of testis (margo anterior testis)	الحَافَةُ الْمُحْدَبَةُ لِلْخُصْيَةِ (الحَافَةُ الْأَمَامِيَّةُ لِلْخُصْيَةِ)
convexity	تَحْدَبٌ
convoluted	مُلَقَّفٌ
convolution	تَلَفُّيفٌ
convolutional, convolutionary	تَلَفُّيفِي
Cooper's ligament (ligamentum pectineale)	رَبَاطُ كُوبِر (الرِّبَاطُ الْعَانِي)
copper nose (rhinophyma)	الْأَنْفُ التُّحَاسِي (قِرْمَةُ الْأَنْفِ)
copula	جِبَاكٌ
copula linguae	جِبَاكُ اللِّسَانِ
cor	قَلْبٌ
cor adiposum	قَلْبٌ مُتَشَحِّمٌ
cor biloculare	قَلْبٌ ذُو مَسَكْنَيْنِ
cor bovinum	قَلْبٌ بَقْرِيٌّ
cor dextrum	الْقَلْبُ الْأَيْمَنُ
cor pendulum	قَلْبٌ نَوَاسِي
cor pseudotriloculare biatriatum	قَلْبٌ ثَلَاثِيٌّ
	الْمَسَاكِنُ الْكَادِبَةُ ثُنَائِي الْأُذَيْنِ
cor pulmonale	قَلْبٌ رِئَوِيٌّ
cor sinistrum	الْقَلْبُ الْأَيْسَرُ
cor taurinum	قَلْبٌ بَقْرِيٌّ
cor triatriatum	قَلْبٌ ثَلَاثِيٌّ الْأُذَيْنِ
cor triloculare	قَلْبٌ ثَلَاثِيٌّ الْمَسَاكِنِ
cor triloculare biatriatum	قَلْبٌ ثَلَاثِيٌّ الْمَسَاكِنِ ثُنَائِي الْأُذَيْنِ
cor triloculare biventriculare	قَلْبٌ ثَلَاثِيٌّ الْمَسَاكِنِ ثُنَائِي الْبُطْلَيْنِ
cor villosum	قَلْبٌ أَرْعَبٌ (في الانصباب التاموري)
coracoacromial	عُرَاقِيٌّ أَخْرَمِيٌّ
coracoacromial ligament	الرِّبَاطُ الْعُرَاقِيُّ الْأَخْرَمِيٌّ
coracobrachial muscle	العَضَلَةُ الْعُرَاقِيَّةُ الْعَضْدِيَّةُ
coracobrachialis	1. عُرَاقِيٌّ عَضْدِيٌّ 2. الْعُرَاقِيَّةُ الْعَضْدِيَّةُ (عضلة)
coracoclavicular	عُرَاقِيٌّ تَرْقُويٌّ

coracoclavicular ligament	الرِّبَاطُ الغُرَائِيّ التَّرْقُويّ	cord blood	دَمُ السَّرَر (دَمُ الحَبْلِ السُّرِّي)
coracohumeral	غُرَائِيّ عَضْدِيّ	cordal	حَبْلِيّ
coracohumeral ligament	الرِّبَاطُ الغُرَائِيّ العَضْدِيّ	cordate, cordiform	قَلْبِيّ الشَّكْل
coracohyoid	غُرَائِيّ لَامِيّ	cordiform ligament of diaphragm (centrum tendineum)	الرِّبَاطُ القَلْبِيّ الشَّكْل لِلحِجَاب (المَرْكَزُ الوَتْرِيّ)
coracoid	الغُرَائِيّ	cordiform tendon of diaphragm	الوَتْرُ القَلْبِيّ الشَّكْل لِلحِجَاب (المَرْكَزُ الوَتْرِيّ)
coracoid ligament of scapula (ligamentum transversum scapulae superius)	الرِّبَاطُ الغُرَائِيّ لِلكَتِف (الرِّبَاطُ المُسْتَغْرِضُ الكَتِفِيّ العُلُويّ)	corium (dermis)	أَدَمَة
coracoid notch (incisura scapulae)	الثَّلَمَةُ الغُرَائِيَّة (ثَلَمَةُ الكَتِف)	cornea	الْقَرْنِيَّة [ج: قُرْنِيَّات]
coracoid process (processus coracoideus scapulae)	الثَّائِغُ الغُرَائِيّ (الثَّائِغُ الغُرَائِيّ لِلكَتِف)	corneal	قَرْنَوِيّ
coracoid tuberosity	الأُحْدُوْبَةُ الغُرَائِيَّة	corneal conjunctiva	مُلتَحِمَةُ الْقَرْنِيَّة
coracoradialis	الغُرَائِيَّة الكُعْبُرِيَّة	corneal endothelium (epithelium posterius corneae TA)	بِطَانَةُ الْقَرْنِيَّة (الظَّاهِرَةُ الخَلَوِيَّةُ لِلْقَرْنِيَّة)
coracoulvaris	الغُرَائِيَّة الرُّنْدِيَّة	corneal fissure (corneal cleft)	شَقٌّ قَرْنَوِيّ (فَلْحُ الْقَرْنِيَّة)
coralliform, coralloid	مَرَجَانِيّ الشَّكْل	corneosclera	الْقَرْنِيَّة وَالصَّلْبَة
cord	حَبْل	corneoscleral	قَرْنَوِيّ صُلْبَوِيّ



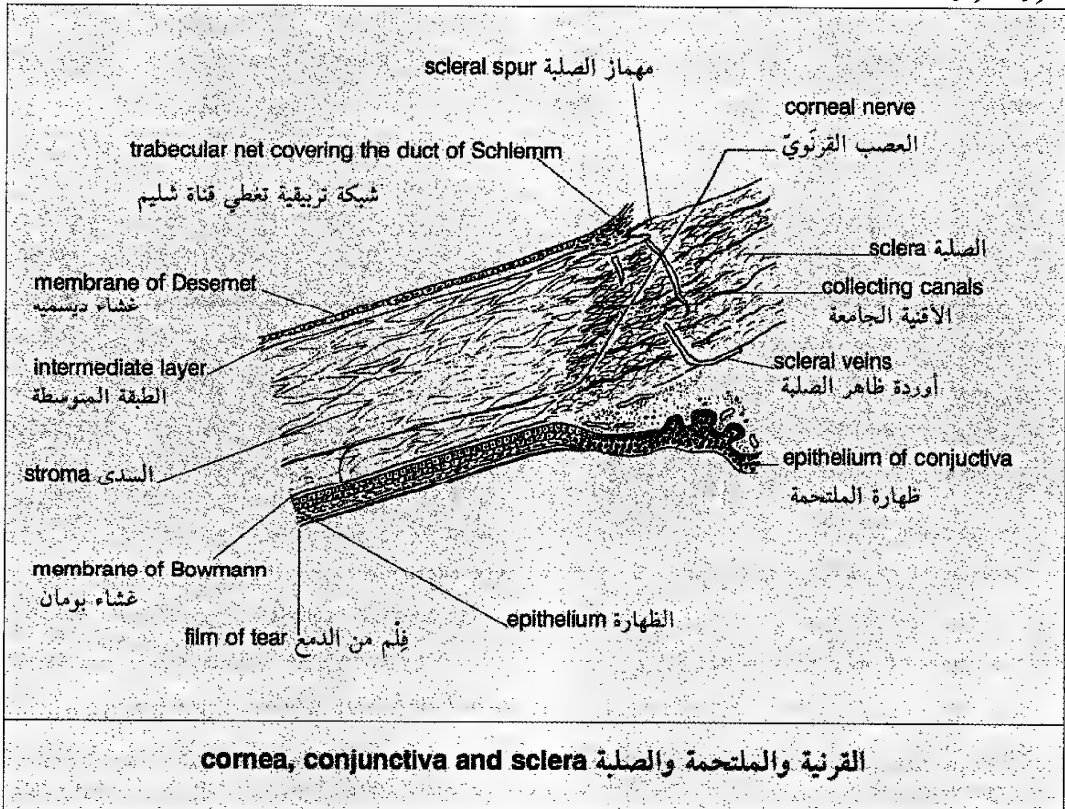

corneoscleral coat	غِلَاقَةُ الْقَرْنِيَّةِ وَالصُّلْبَةِ	الْخَلْفِيُّ لِلْبَطْنِ الْوَحْشِيِّ
corneoscleral trabeculum	التَّرْبِيقُ الْقَرْنَوِيُّ الصُّلْبِيُّ	قَرْنُ الْعَجَزِ
cornet	قَرْنِ	الْقَرْنُ
corniculate	قَرْنِي الشَّكْلِ	الْعُلْوِيُّ لِلْعُضْرُوفِ الدَّرَقِيِّ
corniculate cartilage	الْعُضْرُوفُ الْقَرْنِيَّةِ	الْقَرْنُ
corniculate tubercle	الْحَدِيدَةُ الْقَرْنِيَّةُ	الْعُلْوِيُّ لِلْحَافَةِ الْمِنْجَلِيَّةِ
corniculum (cartilago corniculata)	1. قَرْنِ	قَرْنُ
	2. الْعُضْرُوفُ الْقَرْنِيَّةِ	الرَّجِمُ (الْأَيْمَنُ وَالْأَيْسَرُ)
cornoid	قَرْنِي الشَّكْلِ؛ قَرْنَاوِي	قَرْنَانُ؛ قُرُونُ [ف: قَرْن]
cornoid lamella	صَفَاحَةُ قَرْنِيَّةٍ	قُرُونُ الْعُضْرُوفِ
cornu [pl. cornua]	قَرْنُ [ج: قُرُون]	الدَّرَقِي
cornu Ammonis (hippocampus)	قَرْنُ آمُون (الْمُسَيْنِ)	قُرُونُ الدُّخَانِ
cornu anterius medullae spinalis TA	الْقَرْنُ الْأَمَامِيُّ	قُرُونُ الْعَظْمِ اللَّامِي
	لِلدُّخَانِ	قَرْنِي
cornu anterius ventriculi lateralis TA	الْقَرْنُ	مَصْرَّةُ الْبُوقِ
	الْأَمَامِيُّ لِلْبَطْنِ الْوَحْشِيِّ	قَرْنِي
cornu coccygeum N, cornu coccyx	قَرْنُ الْعَصْعَصِ	قَرْنِي صَوَارِي
cornu dorsale medullae spinalis TA	الْقَرْنُ الظُّهْرَانِيُّ	الْحُزْمَةُ الْقَرْنِيَّةُ الصَّوَارِيَّةُ
	لِلدُّخَانِ	السَّبِيلُ الْقَرْنِيُّ الصَّوَارِي
cornu inferius cartilaginis thyroideae TA	الْقَرْنُ	الْمِنْطَقَةُ الْقَرْنِيَّةُ الْجَلْدِيَّةُ
	السُّفْلِيُّ لِلْعُضْرُوفِ الدَّرَقِيِّ	سَابِقَةٌ بِمَعْنَى الْحَدَقَةِ
cornu inferius marginis falciformis TA	الْقَرْنُ	إِكْلِيلُ [ج: أَكَالِيلُ؛ تاج: ج: تيجان]
	السُّفْلِيُّ لِلْحَافَةِ الْمِنْجَلِيَّةِ	إِكْلِيلُ الرَّأْسِ
cornu inferius ventriculi lateralis TA	الْقَرْنُ السُّفْلِيُّ	الإِكْلِيلُ الْهَدْيِي
	لِلْبَطْنِ الْوَحْشِيِّ	النَّاجُ السَّرِيرِي
cornu laterale medullae spinalis TA	الْقَرْنُ الْوَحْشِيُّ	(لِلسِّن)
	لِلدُّخَانِ	corona dentis TA
cornu majus ossis hyoidei TA	الْقَرْنُ الْكَبِيرُ لِلْعَظْمِ	تاجُ السِّن
	الْأَمِي	corona glandis penis TA, corona of glans penis
cornu minus ossis hyoidei TA	الْقَرْنُ الصَّغِيرُ لِلْعَظْمِ	إِكْلِيلُ الْحَشَفَةِ
	الْأَمِي	الإِكْلِيلُ الْمُتَشَعِّعُ
cornu occipitale ventriculi lateralis	الْقَرْنُ الْقَذَالِي	إِكْلِيلِيًّا؛ مَتَّحَةٌ تَحَوُّ الإِكْلِيلِ
	لِلْبَطْنِ الْوَحْشِيِّ	1. أَكَالِيلُ [ف: إِكْلِيلُ] 2. تيجان
cornu posterius medullae spinalis TA	الْقَرْنُ الْخَلْفِيُّ	إف: تاج
	لِلدُّخَانِ	coronal
cornu posterius ventriculi lateralis TA	الْقَرْنُ	coronal margin of frontal bone (margo parietalis
		ossis frontalis) (الْحَافَةُ الْإِكْلِيلِيَّةُ لِلْعَظْمِ الْجَبْهِيِّ)

الخدائِيَّةُ لِلْعَظْمِ الْجَبْهِيّ	coronal margin of parietal bone (margo frontalis ossis parietalis)
الخدائِيَّةُ لِلْعَظْمِ الصُّدْغِيّ (الحافة الجبهيَّةُ لِلْعَظْمِ الصُّدْغِيّ)	coronal plane (frontal plane)
المُسْتَوَى الإِخْلِيلِيّ (المُسْتَوَى الْجَبْهِيّ)	coronal section (frontal section)
مَقْطَعٌ جَبْهِيّ	coronal suture
الدَّرْزُ الإِخْلِيلِيّ	coronal zone
المِنْطَقَةُ التَّاجِيَّةُ [أسنان]	coronale (os frontale TA)
العَظْمُ الْجَبْهِيّ	coronalis TA
1. تَاجِيّ 2. إِخْلِيلِيّ	coronary TA
1. الإِخْلِيلِيّ (في المعدة وطب الأسنان) 2. التَّاجِيّ (في القلب)	coronary angle
الرَّأْوِيَّةُ التَّاجِيَّةُ (لِلْعَظْمِ الجدارِيّ)	coronary artery
1. الشَّرْيَانُ الإِخْلِيلِيّ (في المعدة)	coronary circulation
2. الشَّرْيَانُ التَّاجِيّ (في القلب)	coronary cushion
الدَّوْرَانُ التَّاجِيّ	coronary ligament of liver
الوِسَادَةُ التَّاجِيَّةُ	coronary ligament of radius (ligamentum annulare radii)
الرِّبَاطُ الإِخْلِيلِيّ لِلْكَبِدِ	coronary node
الرِّبَاطُ الإِخْلِيلِيّ لِلْكَعْبُرَةِ (الرِّبَاطُ الحَلَقِيّ لِلْكَعْبُرَةِ)	coronary ostium TA
العُقْدَةُ التَّاجِيَّةُ	coronary plexus
الفُوهَةُ التَّاجِيَّةُ	coronary ring
الضَّمْفِيرَةُ التَّاجِيَّةُ	coronary sinus
الحَلَقَةُ التَّاجِيَّةُ	coronary sulcus of heart
الجَيْبُ التَّاجِيّ	coronary vein
التَّلَمُ التَّاجِيّ لِلْقَلْبِ	corone (processus coronoides mandibulae TA)
الوَرِيدُ التَّاجِيّ	الإِخْلِيلِيّ لِلْفَكِّ السُّفْلِيّ
الثَّانِيّ	coronion
الإِخْلِيلِيّ (قِمَّةُ الثَّانِيّ الإِخْلِيلِيّ في الفَكِّ السُّفْلِيّ)	coronobasilar
إِخْلِيلِيّ قَاعِيّ	coronofacial
إِخْلِيلِيّ وَجْهِيّ	coronofrontal index
الْمَنْسَبُ الْجَبْهِيّ الإِخْلِيلَانِيّ	coronoid
إِخْلِيلَانِيّ، إِخْلِيلِيّ	coronoid fossa of humerus
الْحُفْرَةُ الإِخْلِيلَانِيَّةُ لِلْعَصْدُ	

الرَّأْسُ	(الْحُفْرَةُ الْمِقَارِيَّةُ لِلْعَصْدُ)
coronoid head of pronator teres muscle	الإِخْلِيلَانِيّ لِلْعَصْدَةِ الْكَائِيَةِ الْمُدَوَّرَةِ
coronoid process	الثَّانِيّ الإِخْلِيلِيّ
corpora [sing. corpus]	أَجْسَامُ [ف: جِسْم]
corpora arantii	أَجْسَامُ أَرَانْتِيُوسَ (في صمام الأهر)
corpora bigemina (bigeminal bodies)	الجِسْمَانِ الثَّوَامَانِ
corpora flava	الأَجْسَامُ الصُّفْرَ (في البيض)
corpora lutea atretica	الأَجْسَامُ الصُّفْرَاءُ الرَّتْقَاءُ
corpora paraaortica TA	الأَجْسَامُ حَوْلَ الْأَهْرَ
corpora quadrigemina	الأَجْسَامُ الرَّبَاعِيَّةُ الثَّوَامِ
corpora santoriana (cartilago corniculata)	أَجْسَامُ سَانْتورِنِي (الْعَضَائِفُ الْقُرَيْبِيَّةُ)
corporal, corporeal	جِسْمِيّ
corpus TA [pl. corpora]	جِسْمُ [ج: أَجْسَام]
corpus adiposum buccae TA	الجِسْمُ الشَّحْوِيّ الشَّدْقِيّ
corpus adiposum fossae ischioirectalis TA	الجِسْمُ الشَّحْوِيّ لِلْحُفْرَةِ الْإِسْكِيَّةِ الْمُسْتَقْبِيَّةِ
corpus adiposum infrapatellare	الجِسْمُ الشَّحْوِيّ تَحْتَ الرِّصْفَةِ
corpus adiposum orbitae TA	الجِسْمُ الشَّحْوِيّ الْحَاجِجِيّ
corpus albicans TA	الجِسْمُ الْأَبْيَضُ (في البيض)
corpus amygdaloideum TA	الجِسْمُ اللَّوْزِيّ (في الدماغ)
corpus calcanei	جِسْمُ الْعَقَبِيّ (جِسْمُ عَظْمِ الْعَقَبِ)
corpus callosum TA	الجِسْمُ الثَّقَنِيّ
corpus cavernosum clitoridis	الجِسْمُ الْكَهْنِيّ لِلْبَطَرِ
corpus cavernosum penis TA	الجِسْمُ الْكَهْنِيّ لِلْقَضِيبِ
corpus cerebelli TA	جِسْمُ الْمُخَيخِ
corpus ciliare TA, corpus ciliaris	الجِسْمُ الْهَدْيِيّ
corpus clitoridis TA	جِسْمُ الْبَطَرِ
corpus coccygeum	الجِسْمُ الثَّمَنِيّ
corpus costae TA	جِسْمُ الصِّلَعِ

corpus dentatum cerebelli (nucleus dentatus)

الجِسْمُ المُتَخَيِّجِي الْمُسَنَّ (النَّوَاءُ الْمُسَنَّة)

corpus dentatum olivae (nucleus olivaris)

الرَّيْتُوِي الْمُسَنَّ (النَّوَاءُ الرَّيْتُوِيَّة)

corpus epididymidis TA

جِسْمُ الْبَرَيْخِ

corpus femoris

جِسْمُ الْفَخْذِي (جِسْمُ عَظْمِ الْفَخْذِ)

corpus fibulae TA

جِسْمُ السَّطِيَّة

corpus fimbriatum

الجِسْمُ الْمُخَمَلِ

corpus fornicis TA

الجِسْمُ الْقَبْوِي

corpus gastricum TA

جِسْمُ الْمَعْدَةِ

corpus geniculatum laterale TA

الجِسْمُ الرَّكْبِي

الْوَحْتِي

corpus geniculatum mediale TA

الجِسْمُ الرَّكْبِي

الْإِنْسِي

corpus glandulae bulbourethralis

جِسْمُ الْغُدَّةِ

الْبَصَلِيَّةِ الْإِخْلِيلِيَّةِ

corpus glandulae sudoriferae TA

جِسْمُ الْغُدَّةِ الْعَرَقِيَّةِ

corpus glandulare prostatae

جِسْمُ غُدَّةِ الْبَرُوسْتَاتَةِ

corpus glandulosum

الجِسْمُ الْغُدِّي

corpus hemorrhagicum

الجِسْمُ النَّازِفِ (فِي الْحَرْبِ)

الْمِيضِي

corpus humeri TA

جِسْمُ الْعُضْدِي (جِسْمُ عَظْمِ الْعُضْدِ)

corpus hypothalamicum (nucleus subthalamicus)

الجِسْمُ الْوُطَائِي (النَّوَاءُ تَحْتَ الْمِهَادِيَّةِ)

corpus incudis TA

جِسْمُ السَّنْدَانِ

corpus interpedunculare (nucleus

interpeduncularis)

الجِسْمُ بَيْنَ السُّوَيْقَتَيْنِ (النَّوَاءُ بَيْنَ

السُّوَيْقَتَيْنِ)

corpus linguae TA

جِسْمُ اللِّسَانِ

corpus luteum TA

الجِسْمُ الْأَصْفَرُ

corpus mamillare TA

الجِسْمُ الْحَلْمِي

corpus mammae TA

جِسْمُ اللَّدِي

corpus mandibulae TA

جِسْمُ الْفَكِّ السُّفْلِيِّ

corpus maxillae TA

جِسْمُ الْفَكِّ الْعُلَوِيِّ

corpus medullare cerebelli TA

الجِسْمُ النُّخَاعِي

لِلْمُخَيِّجِ (مَرْكَزُ الْمُخَيِّجِ)

corpus medullare vermis (arbor vitae cerebelli)

الجِسْمُ النُّخَاعِي لِلدُّوْدَةِ (شَجَرَةُ الْحَيَاةِ الْمُخَيِّجِيَّةِ)

corpus metacarpale TA

جِسْمُ السَّعِّ

corpus metatarsalis TA

جِسْمُ الْمِشْطِ

corpus nuclei caudati TA

جِسْمُ النَّوَاءِ الْمُذَنَّبَةِ

corpus of Oken (mesonephros TA)

جِسْمُ أَوْكِنِ

(الْكُلُوَّةُ الْجَنِينِيَّةُ الْمُوسَّطَةُ)

corpus ossis hyoidei TA

جِسْمُ الْعَظْمِ الْأَويِّ

corpus ossis ilii TA, corpus ossis ilium

جِسْمُ عَظْمِ

الْحَرْقَةِ

corpus ossis ischii TA

جِسْمُ الْعَظْمِ الْإِسْكِ

corpus ossis metacarpalis TA

جِسْمُ عَظْمِ السَّعِّ

corpus ossis metatarsalis TA

جِسْمُ عَظْمِ الْمِشْطِ

corpus ossis pubis TA

جِسْمُ عَظْمِ الْعَانَةِ

corpus ossis sphenoidalis TA

جِسْمُ الْعَظْمِ الْوَتْدِيِّ

corpus pampiniforme (epoophoron TA)

الجِسْمُ

الْعَنْبُوي (الْمُبَاضِ)

corpus pancreatis TA

جِسْمُ الْبَنْكْرِيَّاسِ

corpus penis TA

جِسْمُ الْقَضِيبِ

corpus phalangis digitorum manus TA

جِسْمُ

سُلَامَى إِصْبَعِ الْيَدِ

corpus phalangis digitorum pedis TA

جِسْمُ سُلَامَى

إِصْبَعِ الْقَدَمِ

corpus pineale TA

الجِسْمُ الصَّنُوبَرِي

corpus pontobulbare

الجِسْمُ الْجِسْرِيُّ الْبَصَلِي

corpus pyramidale medullae (pyramis medulla

oblongata)

الجِسْمُ الْهَرَمِي الْبَصَلِي (هَرَمُ الْبَصَلَةِ)

corpus radii TA

جِسْمُ الْكُعْبُرَةِ

corpus restiforme (pedunculus cerebellaris

inferior)

الجِسْمُ الْمَرَسِي الشَّكْلِ (السُّوَيْقَةُ السُّفْلِيَّةُ لِلْمُخَيِّجِ)

corpus rhomboidale (nucleus dentatus)

الجِسْمُ

الْمُعَيِّي (النَّوَاءُ الْمُذَنَّبَةُ)

corpus spongiosum penis TA

الجِسْمُ الْإِسْفَنْجِي

لِلْقَضِيبِ

corpus spongiosum urethrae muliebris

الجِسْمُ

الْإِسْفَنْجِي لِلْإِخْلِيلِ الْأُنْثَوِيِّ

corpus sterni TA	جِسْمُ الْقَصِّ
corpus striatum TA	الجِسْمُ الْمُخَطَّط
corpus subthalamicum (nucleus subthalamicus)	الجِسْمُ تَحْتَ الوَهَادِ (الْوَاهِدَةُ تَحْتَ الوَهَادِ)
corpus tali TA	جِسْمُ الْكَاحِلِ
corpus tibiae TA	جِسْمُ الظُّنْبُوبِ
corpus trapezoideum TA	جِسْمُ الْمُتَحَرِّفِي
corpus triticeum (cartilago triticea TA)	الجِسْمُ الْقَمْحِي (الْمُضْرُوفُ الْقَمْحِي) (في الحنجرة)
corpus ulnae TA	جِسْمُ الزُّدِّ
corpus unguis TA	جِسْمُ الظُّفْرِ
corpus uteri TA	جِسْمُ الرَّحِمِ
corpus ventriculare TA	جِسْمُ الْمَعْدَةِ
corpus vertebrae TA	جِسْمُ الْفِشْرَةِ
corpus vesicae felleae TA	جِسْمُ الْمَرَارَةِ
corpus vesicae urinariae TA	جِسْمُ الْبَلَاثَةِ
corpus vesiculae seminalis	جِسْمُ الْحَوِصِلَةِ الْمَنَوِيَّةِ
corpus vitreum TA	الجِسْمُ الزُّجَاجِي
corpus Wolffii (mesonephros)	جِسْمُ وولف (الْكَلْوَةُ الْجَنِينِيَّةُ الْمُوسَّطَةُ)
corpusculum triticeum (cartilago triticea)	الجِسْمُ الْقَمْحِي (الْمُضْرُوفُ الْقَمْحِي) (في الحنجرة)
correlation center	مَرْكَزُ التَّرَايُطِ
corrosion anatomy	التَشْرِيعُ الْإِتِيكَالِي
corrugation	تَغْضُنْ
corrugator	مُغْضِنْ
Cort. (cortex)	مختصر قِشْرَةٍ
cortex TA [pl. cortices]	قِشْرَةٌ
cortex cerebellaris TA	القِشْرَةُ الْمُخَيَّجِيَّةُ
cortex cerebalis TA	قِشْرَةُ الْمَخْ
cortex glandulae suprarenalis TA	قِشْرَةُ الْكَظَرِ
cortex lentis TA	قِشْرَةُ الْعَدَسَةِ
cortex nodi lymphatici TA	قِشْرَةُ الْعُقْدَةِ اللَّيْمِيَّةِ
cortex of cerebellum	القِشْرَةُ الْمُخَيَّجِيَّةُ
cortex of cerebrum	قِشْرَةُ الْمَخْ
cortex of kidney, cortex renis TA	قِشْرَةُ الْكُلْيَةِ

cortex of thymus	قِشْرَةُ الثُّورَةِ
Corti's membrane (membrana tectoria ductus cochlearis)	غِشَاءُ كُورْتِي (الْغِشَاءُ السَّقْفِيُّ لِلْفَنَاءِ الْقَوَقِيَّةِ)
Corti's organ	عُضْوُ كُورْتِي
Corti's tunnel (inner tunnel)	نَقْفُ كُورْتِي (النَّقْفُ الدَّاخِلِي)
cortiadrenal	قِشْرِي كُظْرِي
cortical	قِشْرِي
cortical area	بَاحَةُ قِشْرِيَّة
cortical bone	عَظْمٌ قِشْرِي
cortical center	مَرْكَزٌ قِشْرِي
cortical fusi	مَغازيلُ قِشْرِيَّة
cortical gustatory area	الْبَاحَةُ الْقِشْرِيَّةُ الذَّوْقِيَّةُ
cortical labyrinth	الْتِيَّةُ الْقِشْرِيَّةُ (في الْكَلْبَةِ)
cortical layer (cortex)	طَبَقَةُ قِشْرِيَّة (القِشْرَةُ)
cortical plate	صَفِيحَةُ قِشْرِيَّة
cortices [sing. cortex]	قِشْرَات [ف: قِشْرَةٌ]
cortico-	سَابِقَةُ بِمعنى القِشْرَةِ
corticobulbar	قِشْرِي بَصَلِي
corticobulbar tract	السَّبِيلُ الْقِشْرِي الْبَصَلِي
corticocerebellar	قِشْرِي مَخِي
corticodiencephalic	متعلق بالقِشْرَةِ والدِّمَاغِ الْبَيْنِي
corticogeniculate tract	السَّبِيلُ الْقِشْرِي الرُّكْبِي
corticohypothalamic	قِشْرِي وَطَائِي
corticohypothalamic tract	السَّبِيلُ الْقِشْرِي الْوِطَائِي
corticomesencephalic	قِشْرِي دِمَاقِي مُتَوَسِّطِي
corticonuclear tract	السَّبِيلُ الْقِشْرِي النَّوَوِي
corticopallidal	قِشْرِي شَاجِي
corticopallidal tract	السَّبِيلُ الْقِشْرِي الشَّاجِي
corticopeduncular	قِشْرِي سُوقِي
corticopetal	مُتَجِّهٌ نَحْوَ الْقِشْرَةِ؛ جَابِذُ الْأَلْيَافِ الْقِشْرِيَّةِ الْجَابِذَةِ
corticopetal fibers	
corticopontine	قِشْرِي جِسْرِي
corticopontocerebellar	قِشْرِي جِسْرِي مُخَيَّجِي
corticopontocerebellar pathway	السَّبِيلُ الْقِشْرِي الْجِسْرِي الْمُخَيَّجِي
corticopontocerebellar tract	السَّبِيلُ الْقِشْرِي الْجِسْرِي

	المُخَيَّخِي	costal tuberosity of clavicle (impressio ligamenti
corticorubral	قَشْرِيٌّ حُمْرَاوِيٌّ	costoclavicularis) الأُخْدُوِيَّةُ الصَّلْبِيَّةُ لِلتَّرْقُوَةِ (انطباع
corticospinal	قَشْرِيٌّ نُخَاعِيٌّ	الرِّبَاطُ الصَّلْبِيُّ التَّرْقُوِيٌّ)
corticospinal tract	السَّبِيلُ القَشْرِيُّ النُّخَاعِيٌّ	مُضَلَعٌ
corticostriate	قَشْرِيٌّ مُخَطَّطِيٌّ	عُضْرُوفُ الصُّلْعِ
corticostriatospinal	قَشْرِيٌّ مُخَطَّطِيٌّ نُخَاعِيٌّ	ضَلْبِيٌّ رَقَبِيٌّ
corticostriation pathway	السَّبِيلُ القَشْرِيُّ المُخَطَّطِيُّ	حَامِلُ الصُّلْعِ
	السُّودَاوِيٌّ	ضَلْبِيٌّ الشَّكْلِ
corticotectal tract	السَّبِيلُ القَشْرِيُّ السَّقْفِيٌّ	ضَلْبِيٌّ سِيَّسَائِيٌّ
corticothalamic	قَشْرِيٌّ مِهَادِيٌّ	ضَلْبِيٌّ بَطْنِيٌّ
corticothalamic tract	السَّبِيلُ القَشْرِيُّ المِهَادِيٌّ	ضَلْبِيٌّ مَفْصَلِيٌّ
corymb	مَذْقٌ	costoarticular line الخطُّ المَفْصَلِيُّ الصَّلْبِيُّ
corymbiform, corymbose	عِذْقِي الشَّكْلِ	ضَلْبِيٌّ فَقْرِيٌّ
costa TA [pl. costae]	ضِلْعٌ [ج: أضلاع]	costocentral (costovertebral) costocentral articulation (articulatio capitis
costa cervicalis TA	ضِلْعٌ رَقَبِيَّةٌ	مَفْصَلُ ضَلْبِيٍّ مَرَكَزِيٍّ (مَفْصَلُ رَأْسِ الصُّلْعِ)
costa fluctuantis	ضِلْعٌ سَائِيَّةٌ	costocervical trunk الجِذْعُ الضَّلْبِيُّ الرَقَبِيٌّ
costa prima	الضِّلْعُ الأوَّلِيٌّ؛ النَّاحِرَةُ	costocervicalis (musculus iliocostalis cervicis TA)
costae [sing. costa]	أَضْلَاعٌ [ف: ضلع]	الضِّلْعِيَّةُ الرَقَبِيَّةُ (العَصَلَةُ الحَرَقِيَّةُ الضِّلْعِيَّةُ الرَقَبِيَّةُ)
costae fluctuantes TA	الأَضْلَاعُ السَّائِيَّةُ؛ الْأَخْلَافُ	ضَلْبِيٌّ عُضْرُوفِيٌّ
	(الأضلاع الخمسة الأخيرة)	costochondral ضَلْبِيٌّ تَرْقُوِيٌّ
costae spuriae TA	الأَضْلَاعُ الكَاذِبَةُ؛ الْجَوَانِحُ	costoclavicular costoclavicular ligament الرِّبَاطُ الضَّلْبِيُّ التَّرْقُوِيٌّ
	الْمُخَسَّسَةُ الْآخِرَةُ)	costoclavicular line الخطُّ الضَّلْبِيُّ التَّرْقُوِيٌّ
costae verae TA	الأَضْلَاعُ الْحَقِيقِيَّةُ؛ التَّرَائِبُ	costoclavicular synchondrosis الالتِحَامُ العُضْرُوفِيٌّ
	الْمُضَلَّةُ بِالْقَصِّ)	الضَّلْبِيُّ التَّرْقُوِيٌّ
costal	ضَلْبِيٌّ	costocolic ضَلْبِيٌّ قَوْلُونِيٌّ
costal angle	زَاوِيَّةُ ضِلْعِيَّةٍ	costocolic fold (ligamentum phrenicocolicum) الطَّيَّةُ
costal bone (os costale TA)	عَظْمُ الصُّلْعِ	الضِّلْعِيَّةُ الْقَوْلُونِيَّةُ (الرِّبَاطُ الجِجَائِيُّ الْقَوْلُونِيٌّ)
costal cartilage	عُضْرُوفُ ضَلْبِيٍّ	costocolic ligament (ligamentum phrenicocolicum) الرِّبَاطُ الضَّلْبِيُّ الْقَوْلُونِيٌّ (الرِّبَاطُ الجِجَائِيُّ الْقَوْلُونِيٌّ)
costal foveae of sternum (incisurae costales sterna)	النَّقَرُ الضَّلْبِيَّةُ لِلْقَصِّ (النَّكَمُ الضَّلْبِيَّةُ الْقَصِيَّةُ)	costocoracoid ضَلْبِيٌّ عُرَابِيٌّ
costal groove (sulcus costae)	النَّكَمُ الضَّلْبِيُّ	costocoracoid ligament (ligamentum transversum scapulae superius) الرِّبَاطُ الضَّلْبِيُّ العُرَابِيٌّ (الرِّبَاطُ
costal pit (fovea costalis inferior)	الْوَهْدَةُ الضَّلْبِيَّةُ	المُسْتَعْرِضُ الكَنَيفِيُّ العُلْوِيٌّ)
	(النَّقَرَةُ الضَّلْبِيَّةُ السُّفْلِيَّةُ)	costocoracoid membrane (fascia clavipectoralis) الغِشَاءُ الضَّلْبِيُّ العُرَابِيٌّ (الغَافَةُ التَّرْقُوِيَّةُ الصَّدْرِيَّةُ)
costal process (processus costalis vertebrae)	النَّائِيٌّ	
	الضَّلْبِيُّ (لِلْفَقْرَةِ)	
costal surface of scapula	السَّطْحُ الضَّلْبِيُّ لِلْكَتِفِ	

costodiaphragmatic	ضِلْعِيّ حِجَابِيّ	cotyloid incisure	ثُلُمَةُ الْحُقِّ
costodiaphragmatic recess of pleura	الرَّدْبُ الضِّلْعِيّ	cotyloid joint	مَفْصِلُ حُقِّيّ
	الحِجَابِيّ لِلجَنْبَةِ	cotyloid ligament (labrum acetabulare)	رِبَاطُ الْحُقِّ
costogenic	ضِلْعِيّ المَنْشَأَ		(شفا الحُقِّ)
costohumeral	ضِلْعِيّ عَضْدِيّ	cotyloid notch	الثُّلُمَةُ الحُقِّيَّةُ
costoinferior	ضِلْعِيّ سُفْلِيّ	cotylopublic	حُقِّيّ عَائِيّ
costolumbar	ضِلْعِيّ قَطَنِيّ	cotylosacral	حُقِّيّ عَجْزِيّ
costomediastinal	ضِلْعِيّ مَتَصِفِيّ	coughing center	مَرْكَزُ السُّعَالِ
costomediastinal recess of pleura	الرَّدْبُ الضِّلْعِيّ	counterdie	قَالَِبُ مَعَاكِسٍ
	الْمَتَصِفِيّ لِلجَنْبَةِ	covering layer	طَبَقَةُ غِلَاطِيَّةٍ
costopericardiac ligament	الرِّبَاطُ الضِّلْعِيّ التَّامُورِيّ	Cowper's ligament (fascia pectinea)	رِبَاطُ كُوبِر (اللِّفَافَةُ)
costophrenic	ضِلْعِيّ حِجَابِيّ		(الْمَائِيَّةُ)
costophrenic angle	زَاوِيَةُ ضِلْعِيَّةٍ حِجَابِيَّةٍ	cowperian duct (ductus glandulae bulbo-urethralis)	
costopulmonary	ضِلْعِيّ رِئَوِيّ		قَنَاةُ كُوبِر (قَنَاةُ الغُدَّةِ البُلْبُو-الْبُحْلِيَّةِ)
costoscapular	ضِلْعِيّ كَتِفِيّ	coxa	الْوَرِك (ث: وَرِكَان؛ ج: أَوْرَاك)
costoscapularis (musculus serratus anterior TA)		coxal	وَرِكِيّ
	الضِّلْعِيَّةُ الكَتِفِيَّةُ (العَضَلَةُ المُنْشَأِيَّةُ الأَمَامِيَّةُ)	coxal articulation	مَفْصِلُ الْوَرِكِ
costosternal	ضِلْعِيّ قَصِيّ	coxofemoral articulation of Buisson (articulatio	
costotransverse articulation	مَفْصِلُ ضِلْعِيّ مُسْتَعْرِضٍ	coxae TA)	المَفْصِلُ الْوَرِكِيّ الْفَخْذِيّ بِحَسَبِ بُويسُون (مَفْصِلُ)
costotransverse ligament	الرِّبَاطُ الضِّلْعِيّ		الْوَرِكِ)
	الْمُسْتَعْرِضِيّ	Cozzolino's zone (fissula ante fenestram)	مِنْطَقَةُ
costovertebral	ضِلْعِيّ فِقْرِيّ		كُوتْسُولِينُو (الشَّقِيْقِيّ أَمَامَ النَّافِذَةِ)
costovertebral angle	زَاوِيَةُ ضِلْعِيَّةٍ فِقْرِيَّةٍ	cracked nipple	حَلْمَةُ مَشْقُوقَةٍ
costovertebral articulation	مَفْصِلُ ضِلْعِيّ فِقْرِيّ	Crampton's muscle	عَضَلَةُ كَرَامِطُون (القِسْمُ الأَمَامِيّ مِنْ
costovertebral joint	المَفْصِلُ الضِّلْعِيّ الْفِقْرِيّ		العَضَلَةِ الْهَدْيِيَّةِ فِي الطَّيُورِ)
costovertebral ligament (ligamentum capitis costae		crani-	سَابِقَةٌ بِمَعْنَى الرِّحْفِ
radiatum)	الرِّبَاطُ الضِّلْعِيّ الْفِقْرِيّ (الرِّبَاطُ الْمُتَشَعُّعُ لِرَأْسِ	craniad	نَحْوُ الرِّحْفِ
	الضِّلْعِ)	cranial	قِرْحَفِيّ
costoxiphoid	ضِلْعِيّ رَهَابِيّ	cranial base	قَاعِدَةُ الرِّحْفِ
cotyle (acetabulum)	الحُقِّ	cranial base angle	زَاوِيَةُ قَاعِدَةِ الرِّحْفِ
cotyledon	فِلَقَةٌ [ج: فِلَقَات]	cranial capacity	سَعَةُ الرِّحْفِ
cotyloid	حُقِّيّ	cranial cavity	جَوْفُ الرِّحْفِ
cotyloid bone (os acetabuli)	الحُقِّ	cranial index	المَتَسَبِّبُ الرِّحْفِيّ
cotyloid cavity (acetabulum)	الجَوْفُ الحُقِّيّ (الحُقِّ)	cranial vertebra	الْفِقْرَةُ الرِّحْفِيَّةُ
cotyloid fibrocartilage (labrum acetabulare)		cranialis TA	قِرْحَفِيّ
	الْعُضْرُوفُ الْمُكَلِّفُ لِلْحُقِّ (شفا الحُقِّ)	craniamphitomy	قَطْعُ كِفَافِ الرِّحْفِ

craniectomy	قَطْعُ القَْخْفِ	craniometric diameter	قُطْرُ قِخْفِيٍّ تَنَاطُرِيٍّ
cranio-	سابقة بمعنى القِخْفِ	craniometric point	نُقْطَةُ قِخْفِيَّةٍ (نقطة في القحف تستعمل مرجعاً في القياسات البشرية)
cranioacromial	قِخْفِيٌّ أَخْرَمِيٌّ	craniometry	قِيَاسُ القِخْفِ
cranioaural	قِخْفِيٌّ أُذْنِيٌّ	craniopharyngeal	قِخْفِيٌّ بُلْعُومِيٌّ
craniobuccal	قِخْفِيٌّ قَمُويٌّ	craniopharyngeal canal, craniopharyngeal duct	القَنَاضُ القِخْفِيَّةُ البُلْعُومِيَّةُ
craniobuccal pouch (craniopharyngeal pouch)	الْحَبِيَّةُ القِخْفِيَّةُ السَّدُويَّةُ (الْحَبِيَّةُ القِخْفِيَّةُ البُلْعُومِيَّةُ)	craniopharyngeal pouch (Rathke's pouch)	النَّجِيَّةُ
craniocaudal	رَأْسِيٌّ ذَنْبِيٌّ	craniopharyngeal pouch (Rathke's pouch)	القِخْفِيَّةُ البُلْعُومِيَّةُ (حَبِيَّة راتكه)
craniocerebral	قِخْفِيٌّ مُخِّيٌّ	cranosacral	قِخْفِيٌّ عَظْمِيٌّ
craniocleidal	قِخْفِيٌّ تَرْفُويٌّ	cranosacral division	قِسْمُ قِخْفِيٍّ عَظْمِيٍّ (من الأعصاب المستقلة)
craniofacial	قِخْفِيٌّ وَجْهِيٌّ	craniospinal	قِخْفِيٌّ سَيْسَائِيٌّ
craniofacial angle	زَاوِيَةُ قِخْفِيَّةٍ وَجْهِيَّةٍ	craniospinal ganglia	الْمُتَمِّدُ القِخْفِيَّةُ النُّخَاعِيَّةُ
craniofacial fissure	السَّقُّ القِخْفِيُّ الوَجْهِيُّ	craniotopography	طُبْغَرَايَةُ القِخْفِ
craniofacial notch	ثُلْمَةٌ قِخْفِيَّةٌ وَجْهِيَّةٌ	craniovertebral articulation (articulation atlanto-occipitalis TA)	الْمُفَصِّلُ القِخْفِيُّ القَرْيُّ (الْمُفَصِّلُ القَهْقِيَّ occipitalis TA) (القَنَالِيَّ)
craniognomy	دِرَاسَةُ شَكْلِ الرَّأْسِ	cranium [pl. crania]	قِخْفٌ [ج: قُخُوف]
craniograph	سِرْسَامُ القِخْفِ	cranium bifidum	قِخْفٌ مَشْقُوقٌ
craniography	تَوْصِيفُ القِخْفِ	cranium bifidum occultum	قِخْفٌ مَشْقُوقٌ خَفِيٌّ
craniology	عِلْمُ البِجَامِجِ		
craniomandibular	قِخْفِيٌّ فَكِّيٌّ سَفْلِيٌّ		
craniometer	مِقْيَاسُ القِخْفِ		
craniometric	مَتَعَلِّقٌ بِقِيَاسِ القِخْفِ		



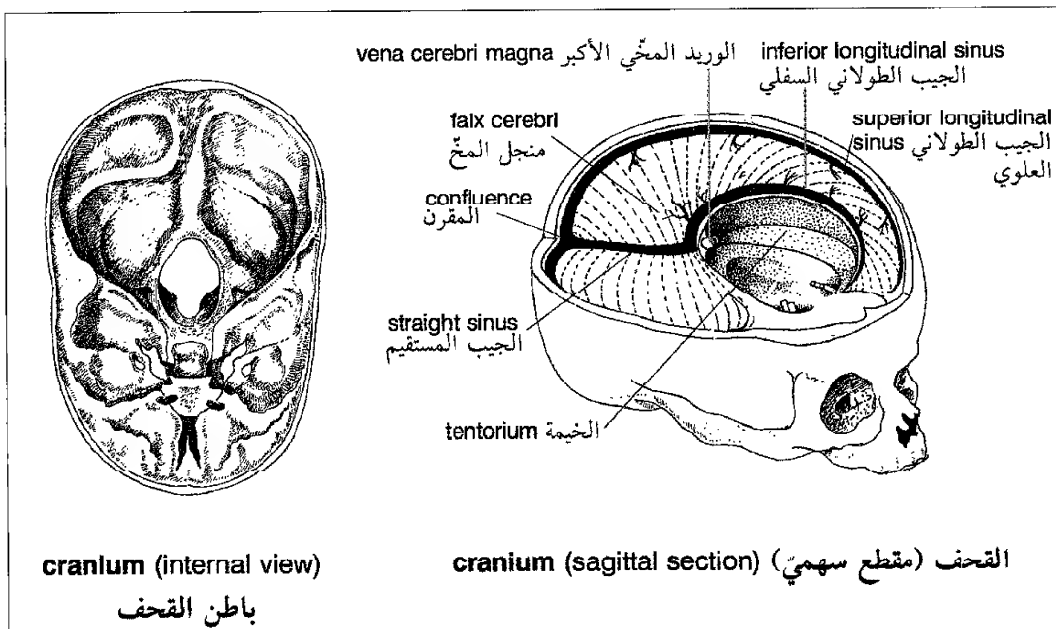

cranium cerebrale	الْقِحْفُ الْمُخَيِّ
cranium viscerale	الْقِحْفُ الْحَسَوِيَّ (عِظَامُ الرَّجْه)
craquele	قَلْعٌ كَبِير
crater	أَفْتة
crater nipple	حَلَمَةُ أَفْتِيَّة
cremaster	الْمُسْمَرَّة (عَضَلَة)
cremaster muscle	الْعَضَلَةُ الْمُسْمَرَّة
cremasteric	مُسْمَرِيَّ
cremasteric artery	شِرْيَانُ الْعَضَلَةِ الْمُسْمَرَّة
cremasteric coat of testis	الْغِلَاةُ الْمُسْمَرِيَّةُ لِلْخُصِيَّة
cremasteric fascia	لِفَافَةُ الْعَضَلَةِ الْمُسْمَرَّة
cremasteric layer	الْغِلَاةُ الْمُسْمَرِيَّةُ لِلْخُصِيَّة
crena TA [pl. crenae]	فُرْصَةٌ [ج: فُرُصَات]
crena ani TA	فُرْصَةُ الشَّرْحِ، النَّاقِ
crena cordis (sulcus interventricularis anterior)	الْفُرْمَةُ الْقَلْبِيَّةُ (الْفُجْمُ بَيْنَ الْبُطْلَيْنِ الْأَمَامِيَّ)
crenae [sing. crena]	فُرُصَات [ف: فُرْصَة]
crenate	1. مُفَرَّض 2. مُفَرَّض
crenate margin of spleen (margo superior lienis)	الْحَافَةُ الْمُفَرَّضَةُ لِلطحال (الْحَافَةُ الْعُلْوِيَّةُ لِلطحال)
crenated	مُفَرَّض
crenation, crenulation	تَفَرُّض
crenscient	هَلَالِيَّ
crest	عُرْف
crest of cochlear window	عُرْفُ نَافِذَةِ الْقَوَاقِعَة
crest of greater tubercle of humerus (crista tuberculi majoris)	عُرْفُ الْأُخْدُوِيَّةِ الْكَبِيرَةِ (لِعِظْمِ الْعُضْدِ)
crest of hypotrochanteric fossa (tuberositas glutea femoris)	عُرْفُ الْحُفْرَةِ تَحْتَ الْمَدَوْرِ (الْأُخْدُوِيَّةُ الْأُولَى femoris)
crest of ilium	الْعُرْفُ الْحَرْفِيَّ
crest of larger tubercle	عُرْفُ الْحُدْبِيَّةِ الْكَبِيرَةِ
crest of lesser tubercle	عُرْفُ الْحُدْبِيَّةِ الصَّغِيرَةِ
crest of little head of rib	عُرْفُ الرَّأْسِ الصَّغِيرِ لِلضِّلْعِ
crest of neck of rib	عُرْفُ عُنُقِ الضِّلْعِ
crest of palatine bone	عُرْفُ الْعِظْمِ الْحَنَكِيَّ

crest of pubis	عُرْفُ الْعَانَةِ
crest of ridge	عُرْفُ الْحَرَفِ
crest of smaller tubercle (crista tuberculi minoris)	عُرْفُ الْحُدْبِيَّةِ الصَّغِيرَةِ
crest of spinous process of sacrum	عُرْفُ النَّاتِيءِ الشُّوْكِيِّ لِلْعُجْزِ
crest of supinator muscle	عُرْفُ الْعَضَلَةِ الْبَاسِطَةِ
crest of vestibule	عُرْفُ الدَّهْلِيْزِ
crevicular	فَلْعِيَّ
cribra [sing. cribrum]	مَصَافِي [ف: مَصَافَة]
cribra orbitalia of Welcker	الثُّقُوبُ الْمُضْفَوِيَّةُ بِحَسَبِ وِيلْكِر (الثُّقُوبُ الْحَاجِجِيَّةُ)
cribrate, cribral	مِضْفَوِيَّ (مُثَقَّبٌ؛ ذُو ثُقُوبٍ)
cribration	1. عُرْبَلَة 2. تَثَقُّبٌ
cribriform	مِضْفَوِيَّ
cribriform bone (os ethmoidale TA)	الْعِظْمُ المِضْفَوِيَّ (الْعِظْمُ الْغُرْبَالِيَّ)
cribriform lamina of ethmoid bone	الْصَفِيحَةُ المِضْفَوِيَّةُ لِلْعِظْمِ الْغُرْبَالِيَّ
cribriform lamina of transverse fascia (septum femorale)	الْصَفِيحَةُ المِضْفَوِيَّةُ لِلْفَافَةِ الْمُسْتَعْرِضَةِ (الْحَاجِزُ femorale) الْفَجْذِيَّ
cribriform membrane (fascia cribrosa)	الْغِشَاءُ المِضْفَوِيَّ (الْفَافَةُ المِضْفَوِيَّةُ)
cribriform plate	الْصَفِيحَةُ المِضْفَوِيَّةُ
cribriform plate of ethmoid bone	الْصَفِيحَةُ المِضْفَوِيَّةُ لِلْعِظْمِ الْغُرْبَالِيَّ
cribrose	مِضْفَوِيَّ الشَّكْلِ
cribrum	مِصْنَفَة
cricoarytenoid	حَلْقِيَّ طَرَجِهَالِيَّ
cricoarytenoid articulation, cricoarytenoid joint	الْمَفْصِلُ الْحَلْقِيَّ الطَّرَجِهَالِيَّ
cricoesophageal	حَلْقِيَّ مَرِيئِيَّ
cricoesophageal tendon	الْوَتَرُ الْحَلْقِيَّ الْمَرِيئِيَّ
cricohyoid	حَلْقِيَّ لَا مِيَّ
cricoid	حَلْقِيَّ، حَلْقِيَّ

cricoid cartilage	الغُضْرُوفُ الحَلْقِيّ
cricoid narrowing of esophagus	ضَيْقَةُ المَرِيءِ الحَلْقِيَّةِ
cricopharyngeal	حَلْقِيّ بَلْعُومِيّ
cricopharyngeal muscle (pars cricopharyngea musculi constrictoris pharyngis inferioris)	العَصَلَةُ الحَلْقِيَّةُ البَلْعُومِيَّةُ (الجزء الحَلْقِيّ البَلْعُومِيّ للعَصَلَةِ البَلْعُومِيَّةِ السُّفْلِيَّةِ المُضَيِّقَةِ)
cricosantorinian ligament	الرِّبَاطُ الحَلْقِيّ السَّانُورِيّ
cricothyroarytenoid ligament (conus elasticus laryngis)	الرِّبَاطُ الحَلْقِيّ الطَّرْجَهاليّ (مُخْرُوطُ الخَنْجَرَةِ المَرِنِ)
cricothyroid	حَلْقِيّ مَرْتِيّ
cricothyroid arcade	القوساء الحَلْقِيَّةُ الدَّرَقِيَّةُ
cricothyroid artery	الشَّرَاطُ الحَلْقِيّ الدَّرَقِيّ
cricothyroid articulation, cricothyroid joint	المُفَصِّلُ الحَلْقِيّ الدَّرَقِيّ
cricothyroid ligament	الرِّبَاطُ الحَلْقِيّ الدَّرَقِيّ
cricothyroid membrane	الغِشاءُ الحَلْقِيّ الدَّرَقِيّ
cricothyroid muscle	العَصَلَةُ الحَلْقِيَّةُ الدَّرَقِيَّةُ
cricotracheal ligament	الرِّبَاطُ الحَلْقِيّ الرُّعَامِيّ
cricovocal membrane (conus elasticus)	الغِشاءُ الحَلْقِيّ
	الصَّوْتِيّ (المُخْرُوطُ الخَنْجَرِيّ المَارِنِ)
crinis	شَعْر
crinis capitis	شَعْرُ الرَّأْسِ
crinis pubis	شَعْرُ العَانَةِ
crista TA [pl. cristae]	عُرْف [ج: أَغْرَاف]
crista ampullaris TA	العُرْفُ الأَمْبُولِيّ
crista anterior fibulae (margo anterior fibulae)	العُرْفُ السُّطْحِيّ الأَمَامِيّ (الحافة الأمامية للسُّطْبَةِ)
crista anterior tibiae (margo anterior tibiae)	العُرْفُ الأَمَامِيّ لِلطَّنْبُوبِ (حافة الطَّنْبُوبِ الأمامية)
crista arcuata cartilaginis arytenoideae TA	العُرْفُ المَقْوَسُ للغُضْرُوفِ الطَّرْجَهاليّ
crista basilaris ductus cochlearis TA	العُرْفُ المَاعِدِيّ لِقَنَاوِ القَوَاقِعَةِ
crista buccinatoria	عُرْفُ المُبَوَّقَةِ

crista capitis costae TA, crista capituli costae	عُرْفُ رَأْسِ الصُّلْعِ
crista colli costae TA	عُرْفُ عُنُقِ الصُّلْعِ
crista conchalis maxillae TA	العُرْفُ المَحَارِيّ لَلْفَكِّ العُلُويّ
crista conchalis ossis palatini TA	العُرْفُ المَحَارِيّ لِعَظْمِ الحَنَكِ
crista dividens (limbus foraminis ovalis)	العُرْفُ المَقْسَمُ (حَوْفُ الثَّقْبَةِ البيضيّة)
crista ethmoidalis maxillae TA	العُرْفُ العِزْبَالِيّ لَلْفَكِّ العُلُويّ
crista ethmoidalis ossis palatini TA	العُرْفُ العِزْبَالِيّ لِعَظْمِ الحَنَكِ
crista femoris (linea aspera femoris)	العُرْفُ الفَخْذِيّ (الخط الحَنِيّ لِلْفَخْذِيّ)
crista fenestrae cochleae TA	عُرْفُ نافِذَةِ القَوَاقِعَةِ
crista frontalis TA	عُرْفُ الجَنْبِيّ
crista galli TA	عُرْفُ الدِّبَكِ
crista helcis (crus helcis)	عُرْفُ الجِتَارِ (ساقُ جِتَارِ الأُذُنِ)
crista iliaca TA, crista ilii	العُرْفُ الحَرْقِيّ
crista infratemporalis TA	العُرْفُ تَحْتَ الصُّدْعِ
crista interossea fibulae (margo interosseus fibulae)	العُرْفُ السُّطْحِيّ بَيْنَ العِظَامِ (الحافة السُّطْحِيَّةُ بَيْنَ العِظَامِ)
crista interossea radii (margo interosseus radii)	العُرْفُ الكُعْبَرِيّ بَيْنَ العِظَامِ (الحافة الكُعْبَرِيَّةُ بَيْنَ العِظَامِ)
crista interossea tibiae (margo interosseus tibiae)	العُرْفُ الطَّنْبُوبِيّ بَيْنَ العِظَامِ (الحافة الطَّنْبُوبِيَّةُ بَيْنَ العِظَامِ)
crista interossea ulnae (margo interosseus ulnae)	العُرْفُ الزَّنْدِيّ بَيْنَ العِظَامِ (الحافة الزَّنْدِيَّةُ بَيْنَ العِظَامِ)
crista intertrochanterica TA	العُرْفُ بَيْنَ المَدَوَرَيْنِ
crista lacrimalis anterior TA	العُرْفُ الدَّمْعِيّ الأَمَامِيّ
crista lacrimalis posterior TA	العُرْفُ الدَّمْعِيّ الخَلْفِيّ
crista lateralis fibulae (margo posterior fibulae)	العُرْفُ الوَحْشِيّ لِلطَّنْبُوبِ (الحافة الخَلْفِيَّةُ لِلطَّنْبُوبِ)

crista marginalis TA	عُرْفُ هامشي
crista medialis fibulae TA	عُرْفُ الشَّظِيَّةِ الْإِنْسِي
crista musculi supinatoris TA	عُرْفُ الْعَصَلَةِ الْبَاسِطَةِ
crista nasalis maxillae TA	العُرْفُ الْأَنْفِيُّ لِلْفَكِّ الْعُلُويِّ
crista nasalis ossis palatini TA	العُرْفُ الْأَنْفِيُّ لِعَظْمِ الْحَنَكِ
crista obturatoria TA	عُرْفُ الْحَذِيَّةِ الْمُسَدَّةِ
crista occipitalis externa TA	العُرْفُ الْقَذَالِيُّ الظَّاهِرُ
crista occipitalis interna TA	العُرْفُ الْقَذَالِيُّ الْبَاطِنُ
crista palatina TA	عُرْفُ الْحَنَكِ
crista pubica TA	عُرْفُ الْعَانَةِ
crista sacralis intermedia TA	العُرْفُ الْعَجْزِيُّ الشُّرْطُ
crista sacralis lateralis TA	العُرْفُ الْعَجْزِيُّ الْوَحْشِيُّ
crista sacralis media, crista sacralis mediana TA	العُرْفُ الْعَجْزِيُّ الْإِنْسِي
crista sphenoidalis TA	العُرْفُ الْوَتْدِيُّ
crista spiralis	العُرْفُ الْحَلْزُونِي
crista spiralis cochleae TA	العُرْفُ الْحَلْزُونِيُّ لِلْقَوَاقِعَةِ
crista supracondylaris lateralis humeri TA	العُرْفُ فَوْقَ اللَّقْمَةِ الْوَحْشِيَّةِ لِلْعَصْدِ
crista supracondylaris medialis humeri TA	العُرْفُ فَوْقَ اللَّقْمَةِ الْإِنْسِيَّةِ لِلْعَصْدِ
crista supraventricularis TA	العُرْفُ فَوْقَ الْبُطْنِ
crista temporalis	العُرْفُ الصَّدْغِي
crista terminalis atrii dextri TA	العُرْفُ الْإِنْتِهَائِي لِلْأَذَيْنِ الْأَيْمَنِ
crista transversa TA, crista transversalis TA	العُرْفُ الْمُسْتَعْرِضُ
crista triangularis TA	العُرْفُ الْمُثَلَّثِي
crista tuberculi majoris TA	عُرْفُ الْحُدَيْيَةِ الْكَبِيرَةِ
crista tuberculi minoris TA	عُرْفُ الْحُدَيْيَةِ الصَّغِيرَةِ
crista tympanica	عُرْفُ الطُّبْلَةِ
crista urethralis femininae TA	عُرْفُ الْإِخْلِيلِ الْأُنْثَوِيِّ

crista urethralis masculinae TA	عُرْفُ الْإِخْلِيلِ الذَّكَرِيِّ
crista urethralis muliebris	عُرْفُ الْإِخْلِيلِ الْأُنْثَوِيِّ
crista urethralis virilis	عُرْفُ الْإِخْلِيلِ الذَّكَرِيِّ
crista vestibuli TA	عُرْفُ الدَّهْلِيزِ
cristae matricis unguis TA	أَعْرَافُ مَطْرَسِ الظُّفْرِ
cristae TA [sing. crista]	أَعْرَافُ [ف: عُرْف]
cristae sacrales articulares	الْأَعْرَافُ الْعَجْزِيَّةُ الْمُفَصِّلِيَّةُ
cristal	عُرْفِي
cristate (ridged)	مُضَلَّعٌ
cristate margin of spleen (margo superior splenis)	الْحَافَةُ الْعُرْفِيَّةُ لِلطَّحَالِ (الْحَافَةُ الْعُلُويَّةُ لِلطَّحَالِ)
cross	1. صَلِيب 2. مُتَصَالِبٌ
cross crest	العُرْفُ الصَّلِيبِي
cross section	مَقْطَعٌ مُسْتَعْرِضٌ
cross-sectional anatomy	تَشْرِيحُ الْمَقَاطِعِ الْمُسْتَعْرِضَةِ (التَّشْرِيحُ الْمَقَاطِعِي)
crossed	مُتَصَالِبٌ
crossed phrenic phenomenon	ظَاهِرَةُ الْحِجَابِ الْمُتَصَالِبِ
crossed pyramidal tract (lateral pyramidal tract)	السَّبِيلُ الْهَرَمِيُّ الْمُتَصَالِبُ (السَّبِيلُ الْهَرَمِيُّ الْوَحْشِي)
crossway	تَقَاطَعٌ
crotaphion	الصَّدْيَقِي (نقطة على قمة الجناح الكبير للوندي)
crotaphitic nerve (nervus maxillaris)	العَصَبُ الْفَكِّ-عُلُويّ
crow's foot (laugh line)	قَدَمُ الْغُرَابِ (خَطُّ الضَّحْكِ)
cruces [sing. crux]	صُلْبَانُ [ف: صَلِيب]
cruciate	1. صَلِيبِي الشَّكْل 2. مُتَصَالِبٌ
cruciate eminence of occipital bone (eminentia cruciformis)	الْبَارِزَةُ الصَّلِيبِيَّةُ لِلْعَظْمِ الْقَذَالِيِّ (الْبَارِزَةُ الصَّلِيبِيَّةُ)
cruciate ligament of atlas	الرِّبَاطُ الْمُتَصَالِبُ لِلْفُهْقَةِ
cruciate ligament of leg (retinaculum musculorum extensorum pedis inferius)	الرِّبَاطُ الْمُتَصَالِبُ لِلْسَّاقِ

	(الْقَيْدُ السُّلْبِيُّ لِلْعَصَلَاتِ الْبَاسِطَةِ لِلْقَدَمِ)	الأَوَعِيَّةُ الْفَخْذِيَّةُ	مُنْثَلُ السَّاقِ
cruciform	صَلِيبِي الشَّكْلِ		
cruciform ligament of atlas	الرِّبَاطُ الْمُتَصَالِبُ لِلْفَهْقَةِ	crureus (musculus vastus intermedius)	العَصَلَةُ الْمُتَسَبِّعَةُ
crura (sing. crus)	سَيْقَان [ف: ساق]		الْوَسْطَى
crura anthellicis TA	سَيْقَانُ الْوَتَرَةِ	cruritis (phlegmasia alba dolens)	الْإِثْبَابُ الْوَرِيدُ الْأَبْيَضُ
crura membranacea ampullaria ductus			المُؤْلِمُ
semicircularis TA	السَّيْقَانُ الْغِشَائِيُّ لِلْفَنَوَاتِ الْأَنْبُولِيَّةِ	crurogenital	فَخْذِيٌّ تَنَاسُلِيٌّ
	الِهَلَاكِيَّةُ	cruroscrotal	فَخْذِيٌّ صَفْنِيٌّ
crura membranacea TA	السَّيْقَانُ الْغِشَائِيُّ	crus TA [pl. crura]	سَاقٌ [ج: سَيْقَان]
crura of anthelix	سَيْقَانُ الْوَتَرَةِ	crus anterius capsulae internac TA	السَّاقُ الْأَمَامِيَّةُ
crura of diaphragm (crura diaphragmatis)	سَيْقَانُ		لِلْمَحْفَظَةِ الْبَاطِنَةِ
	الْحِجَابِ	crus anterius stapedis TA	السَّاقُ الْأَمَامِيَّةُ لِلرَّكَّابِ
crura ossea ampullaria TA	السَّيْقَانُ الْعَظْمِيَّةُ الْأُمْبُولِيَّةُ	crus breve incudis TA	السَّاقُ الْقَصِيرَةُ لِلْسَّنْدَانِ
crura ossca TA	السَّيْقَانُ الْعَظْمِيَّةُ	crus cerebelli ad pontem (pedunculus cerebellaris	medium)
crural	سَاقِي		السُّوَيْقَةُ الْمُخَيَّجَةُ الْمُتَجَهَّةُ نَحْوَ الْجِسْرِ
crural aponeurosis (fascia cruris TA)	إِنْفَاقَةُ السَّاقِ		(السُّوَيْقَةُ الْمُخَيَّجَةُ الْمُتَوَسِّطَةُ)
crural arch (ligamentum inguinale)	الْقَوْسُ الْفَخْذِيَّةُ	crus cerebri TA	السَّاقُ الدِّمَاغِيَّةُ
	(الرِّبَاطُ الْأُرْبِي)	crus clitoridis TA	سَاقُ الْبُطْرِ
crural artery (arteria femoralis)	الشَّرِيَانُ الْفَخْذِيٌّ	crus commune canalis semicircularis	السَّاقُ الْأَصْلِيَّةُ
crural canal (canalis femoralis TA)	الْقَنَاةُ السَّاقِيَّةُ		لِلْفَقَى الْهَلَالِي
	(النَّفَقُ الْفَخْذِيٌّ)	crus dextrum diaphragmatis TA	السَّاقُ الْيُمْنَى
crural canal of Henle (canalis adductorius TA)			لِلْحِجَابِ
	النَّفَقُ السَّاقِي بِحَسَبِ هِنْلِه (نَفَقُ الْمُقَرَّبَةِ)	crus dextrum fasciculi atrioventricularis TA	السَّاقُ الْيُمْنَى لِلْحُرْمَةِ الْأَدْنِيَّةِ الْبُطْنِيَّةِ
crural fascia	الْأَفَاقَةُ السَّاقِيَّةُ	crus fornicis TA	سَاقُ الْقَبْرِ
crural fossa (anulus femoralis)	الْحُفْرَةُ السَّاقِيَّةُ (الْحَلَقَةُ الْفَخْذِيَّةُ)	crus glandis clitoridis (frenulum clitoridis)	سَاقُ
crural fovea (anulus femoralis)	النَّقْرَةُ السَّاقِيَّةُ (الْحَلَقَةُ الْفَخْذِيَّةُ)		حَقِيقَةُ الْبُطْرِ (نَجِيمُ الْبُطْرِ)
crural index	مَنْسَبُ السَّاقِ	crus helicis TA	سَاقُ جِتَارِ الْأُذُنِ
crural interosseous membrane	الْغِشَاءُ بَيْنَ عَظْمِي السَّاقِ	crus laterale annuli inguinalis superficialis TA	
crural ligament (ligamentum inguinale)	الرِّبَاطُ الْأُرْبِي		السَّاقُ الْوَحْشِيَّةُ لِلْحَلَقَةِ الْأُرْبِيَّةِ السَّطْحِيَّةِ
crural plexus (plexus femoralis)	الصَّفِيرَةُ الْفَخْذِيَّةُ	crus laterale cartilaginis alaris majoris TA	السَّاقُ الْوَحْشِيَّةُ لِلْعُضْرُوفِ الْجَنَاحِي الْكَبِيرِ
crural ring	الْحَلَقَةُ الْفَخْذِيَّةُ	crus longum incudis TA	السَّاقُ الطَّوِيلَةُ لِلْسَّنْدَانِ
crural sheath (femoral sheath)	الْغَمْدُ الْفَخْذِيٌّ (غَمْدُ	crus mediale annuli inguinalis superficialis TA	
			السَّاقُ الْإِنْسِيَّةُ لِلْحَلَقَةِ الْأُرْبِيَّةِ السَّطْحِيَّةِ
		crus mediale cartilaginis alaris majoris TA	السَّاقُ

الإنسيَّة للغضروف الجَنَاحِيَّ الكَبير	(مَحْفَظَةُ العَدَسَةِ)
crus membranaceum commune ductus	الِحْطُ البُلُوري
semicircularis TA السَّاقُ العِشَائِيَّةُ الْأَصْلِيَّةُ لَلْفَنَاءِ	العَدَسَةُ
الهَلَالِيَّةُ	الجِسْمُ شِبْهُ البُلُوريِّ
crus membranaceum simplex ductus semicircularis	مُكَعَّبٌ
TA السَّاقُ العِشَائِيَّةُ البَسِيطَةُ لَلْفَنَاءِ الهَلَالِيَّةُ	حُجْبِرَةٌ
crus of clitoris سَاقُ البَطَرِ	1. مِرْفَقِيٌّ 2. رَنْدِيٌّ
crus of fornix سَاقُ القَبْرِ	مَفْصِلُ المِرْفَقِ
crus of helix سَاقُ جِثَارِ الْأُذُنِ	الحُفْرَةُ المِرْفَقِيَّةُ
crus of penis سَاقُ القَضِيبِ	العَضْبُ المِرْفَقِيَّ
crus osseum commune TA السَّاقُ العَظْمِيَّةُ الْأَصْلِيَّةُ	(العَضْبُ الرُّنْدِيَّ)
crus osseum simplex TA السَّاقُ العَظْمِيَّةُ البَسِيطَةُ	النَّائِي المِرْفَقِيَّ للعَضْدِ
crus penis TA سَاقُ القَضِيبِ	النَّقَى المِرْفَقِيَّ
crus posterius capsulae internac TA السَّاقُ الخَلْفِيَّةُ	مِرْفَقِيٌّ
لِلْمَحْفَظَةِ البَاطِنَةِ	رَنْدِيٌّ رُسْفِيٌّ
crus posterius stapedis TA السَّاقُ الخَلْفِيَّةُ لِلرَّكَابِ	1. رَنْدِيٌّ حُمْبَرِيٌّ 2. رَنْدِيٌّ مِرْفَقِيٌّ
crus simplex canalis semicircularis السَّاقُ البَسِيطَةُ	cubitoradial ligament (chorda oblique membranae
لِلنَّقَى الْوِلَالِي	الرِّبَاطُ الرُّنْدِيَّ الكُحْبُرِيَّ (الْحَبْلُ
crus sinistrum diaphragmatis TA السَّاقُ الْيُسْرَى	المَائِلُ لِلْعِشَاءِ بَيْنَ عَظْمَيِ السَّاعِدِ)
لِلحِجَابِ	cubitoular ligament (ligamentum collaterale
crus sinistrum fasciculi atrioventricularis TA السَّاقُ الْيُسْرَى لِلْحُزْمَةِ الْأُذُنِيَّةِ الْبُطْنِيَّةِ	الرِّبَاطُ المِرْفَقِيَّ الرُّنْدِيَّ (الرِّبَاطُ الجَانِبِيَّ الرُّنْدِيَّ)
crus superius annuli inguinalis subcutaneae السَّاقُ	مِرْفَقٌ [ث: مِرْفَقَان]
الْعُلَوِيَّةُ لِلْحَلَقَةِ الْأُرْبِيَّةِ تَحْتَ الْجُلْدِ	مِرْفَقٌ أَرْوَح
Cruveilhier's joint (1- articulatio atlanto occipitalis 2- articulatio atlantoaxialis mediana) مَفْصِلُ كَرُوفِيَّةٍ	مِرْفَقٌ أَفْحَج
(1. المَفْصِلُ الفَهْقِيَّ القَذَالِيَّ 2. المَفْصِلُ الفَهْقِيَّ الْيُحُورِيَّ النَّاصِفِيَّ)	1. مُكَعَّبِيٌّ 2. العَظْمُ التَّرْدِيَّ
Cruveilhier's plexus (posterior cervical plexus) ضَفِيرَةٌ	العَظْمُ التَّرْدِيَّ
كُرُوفِيَّةٍ (الضَفِيرَةُ الرَّقِيَّةُ الخَلْفِيَّةُ)	1. مُكَعَّبِيٌّ الشَّكْلُ 2. متعلَنٌ بالعَظْمِ التَّرْدِيَّ
crux of heart صَلِيبُ القَلْبِ	cuboidonaviclar نَرْدِيٌّ رُورَقِيٌّ
crypt- سَابِقَةٌ بِمَعْنَى الخَيِّءِ؛ الْمُخْتَبِئُ	cubonaviclar ligament (ligamentum
crypta [pl. cryptac] خَبِيْثَةٌ [ج: خَبَايَا]	cuboideonaviculare plantare) الرِّبَاطُ التَّرْدِيَّ الرُّورَقِيَّ
cryptic خَبِيبِيٌّ	الأُخْمَصِيَّ
crypto- سَابِقَةٌ بِمَعْنَى الخَيِّءِ؛ الْمُخْتَبِئُ	عَظْمُ الوُثُوقِ (عَظْمُ
crystalline بُلُوريٌّ	المُضْغَصُ)
crystalline capsule (capsula lentis) مَحْفَظَةُ البُلُورَةِ	cucullaris (musculus trapezius) العَصَلَةُ شِبْهُ المُنْحَرَفَةِ
	cucumber shin ظَنُوبٌ قُتَائِيٌّ
	culmen TA [pl. culmina] قَتَّةُ [ج: قُتَن]

culmen cerebelli TA, culmen of cerebellum	قَنْةُ الْمُخَيِّجِ	cuniculus internus TA	القَنْبَةُ الْغَائِرَةُ (في عضو كورني)
culmen of left lung, culmen pulmonis sinistri TA	قَنْةُ الرِّئَةِ الْيُسْرَى	cunnus (pudendum femininum)	فَرْجُ الْمَرْأَةِ
culmina [sing. culmen]	قُنُن [ف: قَنْة]	cupola (cupula)	قُبَيْبَةٌ
culminal	قُنِّي	cupped	مُكَلِّفٌ
cumuli	رُكْمٌ؛ رُكْمَات [ف: رُكْمَةٌ]	cupula TA [pl. cupulae]	قُبَيْبَةٌ [ج: قُبَيْبَات]
cumulus [pl. cumuli]	رُكْمَةٌ [ج: رُكْمٌ؛ رُكْمَات]	cupula cochleae TA	قُبَيْبَةُ الْقَوَاقِعَةِ
cumulus ovaricus	رُكْمَةٌ مَبْيُضِيَّةٌ	cupula cristae ampullaris TA, cupula of ampullary crest	قُبَيْبَةُ الْعُرْفِ الْأَمْبُولِيِّ
cuneate	إِسْفِينِيٌّ	cupula of cochlea	قُبَيْبَةُ الْقَوَاقِعَةِ
cuneate fasciculus of medulla oblongata	الحُزْمَةُ الْإِسْفِينِيَّةُ لِلْبَصَلَةِ	cupula of pleura, cupula pleurae TA	قُبَيْبَةُ الْجَنْبَةِ
cuneate fasciculus of spinal cord	الحُزْمَةُ الْإِسْفِينِيَّةُ لِلنَّخَاعِ	cupulae [sing. cupula]	قُبَيْبَات [ف: قُبَيْبَةٌ]
cuneate funiculus	الحَبْلَةُ الْإِسْفِينِيَّةُ (البوداخ)	cupular	قُبَيْبِيٌّ
cuneate lobe (cuneus)	الْقَصِصُ الْإِسْفِينِيَّ (الإسفين)	cupular cecum of cochlear duct	الْأَعْوَرُ الْقُبَيْبِيُّ لِلنَّاقَةِ لِلْقَوَاقِعَةِ
cuneate nucleus	النُّوَةُ الْإِسْفِينِيَّةُ	cupule	قُبَيْبَةٌ
cuneate tubercle	عُدَيْبَةُ الشَّرَاةِ الْإِسْفِينِيَّةُ	curling	الْتَوَاءُ
cunei [sing. cuneus]	أَسَافِين [ف: إِسْفِين]	curvatura TA	إِنْجِنَاءُ
cuneiform	إِسْفِينِيٌّ	curvatura gastrica major TA	الْإِنْجِنَاءُ الْكَبِيرُ لِلْمَعِدَةِ
cuneiform bone of carpus (os triquetrum TA)	العَظْمُ الْإِسْفِينِيَّ فِي الرُّسْغِ (العَظْمُ الْمُثَلَّثِي)	curvatura gastrica minor TA	الْإِنْجِنَاءُ الصَّغِيرُ لِلْمَعِدَةِ
cuneiform cartilage	الْعُضْرُوفُ الْإِسْفِينِيَّ	curved	مُنْحَنٍ (مُنْحَنِي)
cuneiform eminence of head of rib	الْبَارِزَةُ الْإِسْفِينِيَّةُ لِرَأْسِ الصِّلَعِ	curved line	خَطٌّ مُنْحَنٍ (مُنْحَنِي)
cuneiform tubercle	الحُدَيْبَةُ الْإِسْفِينِيَّةُ الشَّكْلِ	curved line of ilium	خَطُّ الْحَرَقَةِ الْمُنْحَنِي
cuneocuboid	إِسْفِينِيٌّ نُورْدِيٌّ	Cushing suture	خِيَاطَةُ كُوشِينغ (لإغلاق الطبقة المصلية العضلية في الأمعاء)
cuneonavicular	إِسْفِينِيٌّ زَوْرَقِيٌّ	cushion of epiglottis (tuberculum epiglotticum)	وَسَادَةٌ لِسَانِ الْجُزْمَارِ (حُدَيْبَةُ لِسَانِ الْجُزْمَارِ)
cuneonavicular articulation	الْمَفْصِلُ الْإِسْفِينِيُّ الزَّوْرَقِيُّ	cusp	شُرْفَةُ السِّنِّ
cuneoscaploid	إِسْفِينِيٌّ زَوْرَقِيٌّ	cusp angle	زَاوِيَةُ شُرْفَةِ السِّنِّ
cuneus TA [pl. cunei]	الْإِسْفِين (قَصِصٌ مِنَ الْفَصِّ الْقَدَالِيِّ)	cusp height	ارْتِفَاعُ الشَّرْفَةِ
cunicular	نَقِييٌّ	cusp plane	مُسْتَوَى الشَّرْفِ [أَسَان]
caniculus [pl. caniculi]	نَقَبَةٌ [ج: نَقَب]	cusp plane angle	زَاوِيَةُ مُسْتَوَى شُرْفَةِ السِّنِّ
cuniculi [sing. cuniculus]	نَقَبٌ [ف: نَقَبَةٌ]	cuspid	1. وَحِيدُ الشَّرْفَةِ 2. الثَّابِتُ [أَسَان]
		cuspidate	ذُو شُرَفَاتٍ
		cuspides [sing. cuspis]	شُرَفَاتٍ؛ شُرْفٌ [ف: شُرْفَةٌ]
		cuspis [pl. cuspides]	شُرْفَةٌ [ج: شُرَفٌ، شُرَفَات]
		cuspis anterior valvae atrioventricularis dextrae	

TA الشُرْفَةُ الْأَمَامِيَّةُ لِلصَّمَامِ الْأَذِينِيِّ الْبُطْنِيِّ الْأَيْمَنِ	cuticular جِلْدِيّ
cusps anterior valvae atrioventricularis sinistrae طَبَقَةُ جِلْدِيَّة	cuticular layer جِلْدِيّ
TA الشُرْفَةُ الْأَمَامِيَّةُ لِلصَّمَامِ الْأَذِينِيِّ الْبُطْنِيِّ الْأَيْسَرِ	cutis جِلْد
cusps anterior valvulae bicuspidalis الشُرْفَةُ الْأَمَامِيَّةُ لِلصَّمَامِ الثَّنَائِيّ الشَّرَفِ	cutting edge الحَافَةُ الْقَاطِعَةُ
cutaneomucosal جِلْدِيّ مُخَاطِيّ	CVS (cardiovascular system) مختصر الجهاز القلبي الوعائي
cutaneous جِلْدِيّ	1. سابقة بمعنى دَوْرَة؛ حَلَقَة 2. الجِسْمُ الْهَدِيّ
cutaneous horn قَرْنٌ جِلْدِيّ	cylinder أُسْطُوَانَة
cutaneous layer of tympanic membrane الطَبَقَةُ	cyclitic membrane الْغِشَاءُ الْهَدِيّ
الجِلْدِيَّةُ لِلغِشَاءِ الظَّنْبَلِيِّ	cymba conchae auriculae زَوْرَقَةُ مَحَارَةِ الْأُذُنِ
cutaneous metamerism انْتِظَامٌ قَسَائِمِيّ جِلْدِيّ	cymbiform زَوْرَقِي الشَّكْلِ
cutaneous muscle عَضَلَةٌ جِلْدِيَّة	cymbo- سابقة بمعنى الزَّوْرَق
cutaneous nerve عَصَبٌ جِلْدِيّ	1. سابقة بمعنى الْمَنَانَةِ 2. سابقة بمعنى الْكِيسَةِ
cutaneous opening of male urethra (ostium الفُتْحَةُ الْجِلْدِيَّةُ	1. مَثَانِيّ 2. كَيْسِيّ 3. مَرَارِيّ
urethrae externum masculinae) لِإِحْلِيلِ الذَّكَرِيّ (النُّومَةُ الْفَائِمَةُ لِإِحْلِيلِ الذَّكَرِيّ)	cystic duct (ductus cysticus) الْقَنَاةُ الْمَرَارِيَّةُ
cutaneous sense organ عُضْوٌ حَسِّيٌّ جِلْدِيّ	cystic node الْعُقْدَةُ الْكَيْسِيَّةُ
cutaneous suture of palate (raphe palati) الْمَرْزُورُ	cystic plexus الصَّفَمِيرَةُ الْمَرَارِيَّةُ
الجِلْدِيّ لِلْحَنَكِ (رِفَاءُ الْحَنَكِ)	cystic vein الْوَرِيدُ الْمَرَارِيّ
cuticle حُلِيَّة	cysticodnodal ligament الرِّبَاطُ الْمَرَارِيّ الْإِثْنَاعَشْرِيّ
cuticle of root sheath جُلِيْدَةٌ عَمْدِ الْجَذْرِ (فِي الشَّعْرَةِ)	cysticohepatic triangle الْمُثَلَّثُ الْمَرَارِيّ الْكَبِدِيّ
cuticula TA جُلِيْدَةٌ	cystiform, cystoid كَيْسِيّ الشَّكْلِ
cuticula dentis TA جُلِيْدَةُ السِّنِّ	1. كَيْسِيّ الشَّكْلِ 2. مَثَانِيّ الشَّكْلِ
cuticulae [sing. cuticula] جُلِيْدَات [ف: جُلِيْدَةٌ]	لاحقة بمعنى خَلَوِيّ
	1. كَيْسِيّ الشَّكْلِ 2. مُتَكَيِّس

D

1. مُدِيرٌ لِلدَّمُوعِ 2. متعلقٌ بِالْقُنْيَةِ (dacryogenic) dacryagogic
الدَّمْعِيَّة

1. مُدِيرٌ لِلدَّمُوعِ 2. القُنْيَةُ الدَّمْعِيَّة dacryagogue

كيسُ الدَّمْعِ؛ مَلَمَع dacryocyst, dacryocystis (the lacrimal sac)

الدَّمْعِيّ (مُتَلَقَّى العِظَامِ: الدَّمْعِيّ والجَبْهِيّ والفَكُّ العُلُويّ) dacryon
إِصْبَعِي dactylic

سابقة بمعنى الإصبع dactylo

إِصْبَع (في اليد أو القدم) dactylus

الدَّمْعِيّ (نقطة تشريحية) dakryon, dacryon

عَلَامَةُ دارِيه (في الشرى الصبائي) Darier's sign

نَوَاةٌ دارْكشِفِيش (في سنجابية Darkshevich's nucleus
الدماغ)

سِلْخِي dartoic

شَبِيه السِّلْخ (يشبه الطبقة العضلية السليخة في الصفن) dartoid

السِّلْخ (1. العَصَلَةُ السِّلْخِيَّة 2. الغِلَالَةُ السِّلْخِيَّة) (طبقة الصفن dartos
الليفية)

الغِلَالَةُ السِّلْخِيَّة dartos coat (tunica dartos)

اللفافَةُ dartos fascia of scrotum (tunica dartos)

السِّلْخِيَّةُ لِلصَّفَن (الغِلَالَةُ السِّلْخِيَّة)

المَغْصَلَةُ dartos muscle of scrotum (tunica dartos)

السِّلْخِيَّةُ الصَّفْنِيَّة (الغِلَالَةُ السِّلْخِيَّة)

سِلْخِي dartous

الحُدْبِيَّة darwinian tubercle (auricular tubercle)
الداروينية (الحُدْبَةُ الأُذُنِيَّة)

المُسْتَوَى الْمُعْطَى datum plane

زاوية داوبنتون (occipital angle) Daubenton's angle
(الزاوية القَدَالِيَّة)

خَطُّ دُوبَنْتُون Daubenton's line

مُسْتَوَى دُوبَنْتُون Daubenton's plane

عَلَامَةُ دافيدسون (في روم جَبِّبِ الفَكِّ العُلُويّ) Davidsohn's sign

خَطُّ دوسال (الخَطُّ الأنْفِيّ) De Salle's line (nasal line)

الخَيَرُ الهَامِيد dead space

سَاحَةُ الصَّمَم deaf field

غِشَاءٌ دُوبُوف (طبقة في الغشاء Debove's membrane
المخاطي للقصبات والأمعاء)

سَاقِط decidua

الشَّقُّ السَّاقِطِيّ decidual fissure

اللُّوْحَةُ السَّقْفِيَّة deckplatte (roof plate)

الحَدْرَةُ (جزء من الدودة المخيخية) declive TA, declivis

الحَدْرَةُ الْمُخَيِّخِيَّة declivis cerebelli TA

1. يُقَشَّر 2. مُنْزَوِعُ القَشْرَةِ decorticate

1. يُتَصَالَب 2. مُتَصَالِب decussate

تَصَالِبٌ [ج: تَصَالِبَات] [pl. decussationes] decussatio TA

التَّصَالِبُ الفَتِيلِيّ decussatio lemnisci

تَصَالِبُ تَصَالِبُ decussatio lemniscorum medialium TA

الْفَتِيلَيْنِ الأَنْسِيِّينَ

decussatio nervorum trochlearium TA, decussatio

تَصَالِبُ العَصَبَيْنِ الْبَكَرِيَّيْنِ trochlearis TA

decussatio pedunculorum cerebellarium

تَصَالِبُ السُّوَيْفَتَيْنِ الْمُخَيِّخَتَيْنِ superiorum TA

العُلُويَّيْنِ

decussatio pyramidum TA التَّصَالِبُ الهَرَوِيّ

decussatio supraoptico dorsalis التَّصَالِبُ فَوْقَ

البَصَرِيِّ الظُّهْرَانِيِّ

تَصَالِبُ decussation

decussation of fillet, decussation of lemnisci

التَّصَالِبُ الفَتِيلِيّ

decussation of optic nerves تَصَالِبُ العَصَبَيْنِ

البَصَرِيَّيْنِ

decussation of superior cerebellar peduncles

تَصَالِبُ السُّوَيْفَتَيْنِ الْمُخَيِّخَتَيْنِ العُلُويَّيْنِ

decussation of trochlear nerves تَصَالِبُ العَصَبَيْنِ

البَكَرِيَّيْنِ

تَصَالِبَات [ف: decussationes TA [sing. decussatio]

تَصَالِبًا]

decussationes tegmenti TA, decussationes tegmentorum	تَصَالِبَاتُ السَّقْفَةِ
deep	عَمِيق
deep fascia of perineum (diaphragma urogenitale)	الْأَلْفَاةُ الْعِجَانِيَّةُ الْعَمِيقَةُ (الحاجز البريئي التناسلي)
deep head of triceps brachii muscle (caput mediale musculi tricipitis brachii)	الرَّأْسُ الْعَمِيقُ لِلْعَصَلَةِ الثَّلَاثِيَّةِ الرَّؤُوسِ الْعَصْدِيَّةِ (الرَّأْسُ الْإِنْسِي لِلْعَصَلَةِ الثَّلَاثِيَّةِ الرَّؤُوسِ الْعَصْدِيَّةِ)
deep head of triceps extensor cubiti muscle (caput mediale tricipitis musculi brachii)	الرَّأْسُ الْعَمِيقُ لِلْعَصَلَةِ الثَّلَاثِيَّةِ الرَّؤُوسِ الْبَاسِطَةِ لِلْمِرْفَقِ (الرَّأْسُ الْإِنْسِي لِلْعَصَلَةِ الثَّلَاثِيَّةِ الرَّؤُوسِ التَّشْدِيدِيَّةِ)
deep layer of triangular ligament (fascia diaphragmatis urogenitalis superior)	الطَّبَقَةُ الْعَمِيقَةُ لِلرَّبَاطِ الْمُثَلَّثِي (الْأَلْفَاةُ الْعُلَوِيَّةُ لِلْحِجَابِ الْبُولِيِّ التَّنَاسَلِيِّ)
deep palmar arch	الْقَوْسُ الرَّاحِيَّةُ الْعَمِيقَةُ
deep perineal space	الْحَيَزُ الْعِجَانِيُّ الْعَمِيقُ
deep plantar arch	الْقَوْسُ الْأَخْمَصِيَّةُ الْعَمِيقَةُ
deepening	تَعْمِيق
defecation center	مَرْكَزُ التَّفَوُّطِ
deferent	نَاقِل
deferent duct (ductus deferens)	النَّشَاءُ الْأَسْهَرِيَّةُ؛ الْأَسْهَرُ
deferential	أَسْهَرِي
deferential artery	الشَّرْيَانُ الْأَسْهَرِي
deferential plexus	الصَّفِيرَةُ الْأَسْهَرِيَّةُ
deferentitis	الْتِهَابُ الْأَسْهَرُ
defined margin	حَافَةُ مُحَدَّدَةٍ
deglutition center	مَرْكَزُ الْبَلْعِ
degraded liver	كَبِدٌ مُفَقَّصَةٌ
Deiters' phalanges	سَلَامِيَّاتُ دَايْتِر (في عُضْوِ كُورْتِي)
Deiters' tract (tractus vestibulospinalis)	سَبِيلُ دَايْتِرْز (السَّبِيلُ الدَّهْلِيْزِي التَّخَاعِي)
delimitation	1. الْحَدُّ مِنْ 2. تَحْدِيد

Delphian node	العُقْدَةُ الدَّلْفِيَانِيَّةُ (في بروز الغدة الدرقية)
delta mesoscapulae	دَلْتَا الْكَتِفِ
delta wave	مَوْجَةُ دَلْتَا
deltoid	الدَّلَائِيَّةُ (العَصَلَةُ)
deltoid artery	شَرْيَانُ الْعَصَلَةِ الدَّلَائِيَّةِ
deltoid crest (tuberositas deltoidea humeri)	الْعُرْفُ الدَّلَائِي (الأُخْدُوبَةُ الدَّلَائِيَّةُ لِلْعَصْدِ)
deltoid eminence	الْبَارِزَةُ الدَّلَائِيَّةُ
deltoid impression of humerus (tuberositas deltoidea humeri)	اِطْبَاقُ الدَّلَائِيَّةِ عَلَى الْعَصْدِ (الأُخْدُوبَةُ الدَّلَائِيَّةُ لِلْعَصْدِ)
deltoid ligament of ankle (ligamentum mediale articulationis talocruralis)	الرَّبَاطُ الدَّلَائِي لِلْكَاحِلِ (الرَّبَاطُ الْإِنْسِي لِلتَّمْثِيلِ الْقَبِيضِيِّ لِلْسَّاقِ)
deltoid ligament of elbow (ligamentum collaterale ulnare)	الرَّبَاطُ الدَّلَائِي لِلْمِرْفَقِ (الرَّبَاطُ الرَّشْهِي لِلزُّنْدِ)
deltoid muscle	العَصَلَةُ الدَّلَائِيَّةُ
deltoid region	النَّاحِيَةُ الدَّلَائِيَّةُ
deltoid ridge (tuberositas deltoidea humeri)	حَرْفُ الدَّلَائِيَّةِ (الأُخْدُوبَةُ الدَّلَائِيَّةُ لِلْعَصْدِ)
deltoid tubercle	الْمُحْدِيَّةُ الدَّلَائِيَّةُ
deltoid tuberosity of humerus	الأُخْدُوبَةُ الدَّلَائِيَّةُ لِلْعَصْدِي
deltopectoral groove	التَّحْنُ الدَّلَائِي الصَّدْرِي
demarkation plane	مُسْتَوَى التَّأْرِيفِ
demi-	سَابِقَةٌ بِمَعْنَى النِّصْفِ
Demours membrane (lamina limitans posterior carnea)	غِشَاءُ دُومُور (الصَّفِيحَةُ الْمُحَدَّدَةُ الْخَلْفِيَّةُ لِلْفَرْيَةِ)
dendritic	تَعَصُّصِي
dendritic membrane	غِشَاءُ تَعَصُّصِي
dendritic zone	مِنْطَقَةُ التَّعَصُّصَاتِ
Denonvilliers aponeurosis (septum rectovesicale TA)	سِيْفَاتُ دِينُوفِيلِيَّةِ (الحَاكِزُ الْمُسْتَقِيمِي الْمَنَائِي)
Denonvilliers' fascia (septum rectovesicale)	لِفَافَةُ دِينُوفِيلِيَّةِ (الحَاكِزُ الْمُسْتَقِيمِي الْمَنَائِي)
dens TA [pl. dentes]	سِنٌّ [ج: أَسْنَان]

dens axis TA, dens epistrophei (الفايق (سِنُّ المَحْوَرِ)
 dens in dente (سِنُّ مُسْتَبِيْطَةٌ) (بنية تشبه السن توجد في حجرة
 (اللب)
 dens primoris (سِنُّ أَوَّلِيَّة (سِنُّ قاطعة)
 dens sapientiae, dens serotinus TA (wisdom
 tooth) ضِرْسُ العَقْلِ
 dens tomici (سِنُّ قاطعة)
 dense layer (glomerular basement membrane) الطَّبَقَةُ
 (الغشاء القاعديُّ الكَبِيْبِي)
dental سِنِّي
 dental alveoli أَسْنَاخٌ سِنِّيَّة
 dental anatomy الشَّرِيْحُ السِّنِّي
 dental antrum غَارُ السِّنِّ
 dental arch القَوْسُ السِّنِّيَّة
 dental canaliculi القُنَيقَاتُ السِّنِّيَّة
 dental capsule (periodontium TA) المَحْفَظَةُ السِّنِّيَّة
 (دَوَاعِمُ السِّنِّ)
 dental cord حَبْلٌ سِنِّي
 dental corona تاجُ السِّنِّ
 dental crest عُرْفٌ سِنِّي
 dental cuticle جُلْدَةٌ سِنِّيَّة
 dental floss نِصَاحٌ سِنِّي
 dental follicle جُرْبٌ سِنِّي
 dental foramina القُتُبُ السِّنِّيَّة
 dental fovea of atlas نُقْرَةُ النَّاتِيءِ السِّنِّيِّ لِلْفَهْقَةِ (النُّقْرَةُ
 الفَائِقِيَّةُ لِلْفَهْقَةِ)
 dental lamina lateral الصَّفِيْحَةُ السِّنِّيَّةُ الرَّحِيْبِيَّة
 dental neck (cervix dentis) عُنُقُ السِّنِّ
 dental nerve inferior (nervus alveolaris inferior)
 العَصَبُ السِّنِّيُّ السُّفْلِي (العَصَبُ السِّنِّيُّ السُّفْلِي)
 dental nucleus (pulp dentis) نَوَاءُ السِّنِّ (لُبُّ السِّنِّ)
 dental process (processus alveolaris maxillae) النَّاتِيءُ
 السِّنِّي (النَّاتِيءُ السِّنِّيُّ لِلنَّكَ - عُلْوِي)
 dental ridge حَرَفٌ سِنِّي
 dental shelf رَفٌّ سِنِّي
 dental tubercle حُدْبِيَّةٌ سِنِّيَّة

dental wrist joint مَفْصِلُ المِعْصَمِ
dentary center مَرْكَزُ تَعْظُمِ الأَسْنَانِ
dentate مُسَنَّ
 dentate band (gyrus dentatus) (التَلْفِيْفُ (المُسَنَّ
 (المُسَنَّ)
 dentate fascia (gyrus dentatus) (التَلْفِيْفُ (المُسَنَّ
 (المُسَنَّ)
 dentate fissure (sulcus hippocampi) الشَّقُّ السِّنِّي
 (تَلَمُّ الحُصَيْنِ)
 dentate gyrus التَلْفِيْفُ المُسَنَّ
 dentate ligament الرِّبَاطُ المُسَنَّ
 dentate ligament of spinal cord الرِّبَاطُ المُسَنَّ
 للنَّخَاعِ
 dentate line الحِطُّ المُسَنَّ
 dentate margin (linea anocutanea) الحَاقَةُ المُسَنَّ
 (الحِطُّ الشَّرْجِيُّ الجِلْدِي)
 dentate nucleus النَوَاءُ المُسَنَّ
 dentate suture دَرَزٌ مُسَنَّ
dentation 1. نُتُوءٌ مُسَنَّ 2. تَسَنُّ
dentatoreticular مُسَنَّيٌّ شَبَكِي
dentatorubral مُسَنَّيٌّ حَمْرَاوِي
dentatohalamic مُسَنَّيٌّ مِهَادِي
 dentatohalamic tract السَّبِيلُ المُسَنَّيُّ المِهَادِي
dentatohalamocortical مُسَنَّيٌّ مِهَادِيٌّ قَشْرِي
dentatum النَوَاءُ المُسَنَّ
dentelation (dentation) تَسَنُّ
 نُتُوءٌ مُسَنَّ
dentes TA [sing. dens] أَسْنَانٌ [ف: سِنٌّ]
 dentes acustici TA الأَسْنَانُ السَّمْعِيَّة
 dentes acuti, dentes adversum القَوَاطِعُ
 dentes angulares (dentes canini) أَسْنَانُ الرَّأْوِيَّة
 (الْأَنْيَابِ)
 dentes bicuspidatus أَسْنَانٌ ثُنَائِيَّةُ الشَّرَفِ (الصَّوَاجِكُ)
 dentes canini TA الْأَنْيَابُ
 dentes decidui TA الرَّوَاضِعُ
 dentes incisivi TA القَوَاطِعُ [ف: قاطعة]

dentes molares TA	الأزحاء؛ الطَّوَّاحِن	depressor nerve	1. العَصَبُ الخافِضُ للضَّعْط 2. عَصَبُ مُحَمَّد
dentes permanentes TA	الدَّوَائِم (الأسنان الدائمة)	der-	1. سابقة بمعنى الرِّقَبَة 2. سابقة بمعنى العُنُق
dentes premolares TA	الضَّوَّاحِك	dermal	جلديّ
denticulate ligament	الرِّبَاطُ المُسَنَّ	dermal bone	عَظْمٌ جِلْدِيّ
denticulate zone	الْمِنْطَقَةُ المُسَنَّة	dermal system (dermoid system)	الجِهَازُ الجِلْدِيّ
dentilabial	سِنِّي شَفَوِيّ	dermoepidermal junction	المَوْصِلُ الجِلْدِيّ البَشْرَوِيّ
dentilingual	سِنِّي لِسَانِيّ	dermoid system	الجِهَازُ الجِلْدِيّ
dentin	عاج	dero	سابقة بمعنى 1. العُنُق (1. الجزء الأمامي من الرقبة 2. أي جزء متضيق يفصل بين جزئين من عضو) 2. الرِّقَبَة (الناحية التشريحية التي تفصل الرأس عن الجسد)
dentinal	عاجي	derodidymus (dicephalus)	مُتَّحِدُ الرِّقَبَتَيْن (مزدوج الرأس) [منخ]
dentinal cartilage	غُضْرُوفٌ عاجي	Descemet's membrane (lamina limitans posterior	غِشَاءٌ ديسمي (الصفحة المحددة الخلفية للقرنية)
dentinal papilla	حُليمَة عاجية	corneae)	نازل
dentinal sheath	الغِمدُ العاجي	descendens	النازل
dentinal system	الجِملَة العاجية (مجموعة النيبات العاجية)	descendens cervicalis, descendens cervicis	النازل
dentinal tubule	تُبيبة عاجية	الرَّئِيتِي (الجذر السفلي للغرزة الرقية)	نازل
dentinocemental junction	المَوْصِلُ المِلاطِيّ العاجي	descending	نازل
dentinoenamel membrane	الغِشاءُ العاجي المينائي	descending lamina of sphenoid bone (processus	الصفحة النازلة
dentinum TA	عاج	pterygoideus ossis sphenoidalis)	للْعَظْمِ الرَّقْدِيّ (الثانيه الجناحي للْعَظْمِ الرَّقْدِيّ)
dento-	سابقة بمعنى السن	descending palatine arteries	شَرايِين حَنَكِيَّة نازلة
dentoenamel junction	المَوْصِلُ العاجي المينائي	descending tract	سَبِيلٌ نازل
dentofacial zone	الْمِنْطَقَةُ السِّنِّيَّةُ الوُجْهِيَّة	descending venography	تَصْوِيرٌ وريدِيّ نازل
dentoid (odontoid)	سِنِّي الشَّكْل	descriptive anatomy	التَّشْرِيحُ الوُصْفِيّ
dentoid process of axis (dens axis)	النَّاتِئُ السِّنِّي	detachment	انفصال
	للمُحَوَّر (الفايق)	detachment of retina	انْفِصَالُ الشَّبَكِيَّة
denture	قُفْر (منظمة الأسنان الطسعة)	detrusor	التَّافِضَة (عضلة)
Denuce's ligament	رِباطُ دينوسيه	detrusor urinae	التَّافِضَةُ البُولِيَّة (عضلة)
deorsum	نَحْوُ الأسْفَل	detrusor vesicae	التَّافِضَةُ المَثَانِيَّة (عضلة)
depressor	خافضة (عضلة)	deutencephalon (diencephalon)	الدِّمَاغُ المُتَوَسِّط (الدِّمَاغُ السِّتِي)
depressor anguli oris	خافضة زاوية الفم (عضلة)	development	نُمُو؛ تَطَوُّر؛ نَماء
depressor epiglottidis	خافضة لسان المزمار (عضلة)	developmental	نمائي؛ تَطَوُّريّ
depressor labii inferioris	خافضة الشفة السفلية (عضلة)	developmental anatomy	التَّشْرِيحُ النَّمائِيّ
depressor muscle of angle of mouth	العَضَلَة		
	الخافضة لزاوية الفم		
depressor muscle of lower lip	العَضَلَة الخافضة للشفة السفلية		
depressor muscle of septum of nose	العَضَلَة		
	الخافضة لحاجز الأنف		

developmental grooves	الأَنَالَمُ التَّمَائِيَّة
devisceration	إِزَالَةُ الْأَخْشَاء
dextrotropic	مُتَّجِهَةٌ لِلْيَمِين
dexter TA	أَيْمَنُ؛ يَمْنَى
dextr-, dextro-	سَابِقَةٌ بِمَعْنَى الْيَمِينِ
dextrad	نَحْوَ الْيَمِينِ
dextral	أَيْمَنُ
diagonal	مَائِلُ
diagonal conjugate	الْمُتَقَارِبُ الْمَائِلُ
diameter	قَطْرُ
diameter obliqua pelvis TA	الْقَطْرُ الْمَائِلُ لِلْحَوْضِ
diameter transversa pelvis TA	الْقَطْرُ الْمُسْتَقَرِّصُ لِلْحَوْضِ
diaphragm	حِجَابُ
diaphragm of mouth (musculus mylohyoideus)	الحِجَابُ الْقَمَوِيُّ (الْعَصَلَةُ الضَّرْسِيَّةُ الْأُفْوِيَّةُ)
diaphragm of pelvis	حِجَابُ الْحَوْضِ
diaphragm of sella turcica	حِجَابُ السَّرْجِ التُّرْكِيِّ
diaphragma [pl. diaphragmata]	حِجَابُ [ج: حُجَب]
diaphragma oris (musculus mylohyoideus)	الحِجَابُ الْقَمَوِيُّ (الْعَصَلَةُ الضَّرْسِيَّةُ الْأُفْوِيَّةُ)
diaphragma pelvis TA	الحِجَابُ الْحَوْضِي
diaphragma sellae TA	الحِجَابُ السَّرْجِي
diaphragma urogenitale	الحِجَابُ الْبَوْلِيُّ التَّنَاسُلِيُّ



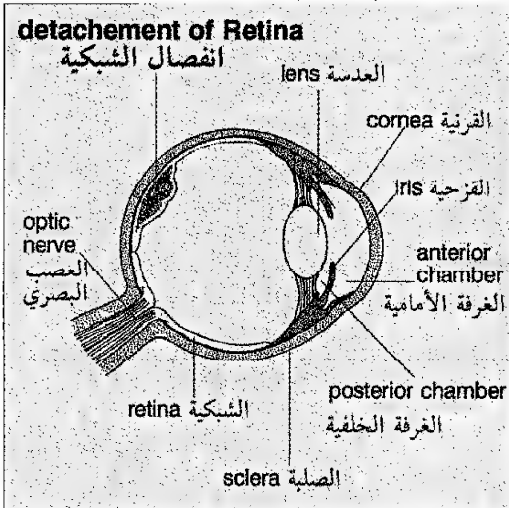

diaphragmata [sing. diaphragma]	حُجْبُ [ف: حِجَاب]
diaphragmatic	حِجَابِي
diaphragmatic ligament	الرِّبَاطُ الْحِجَابِي
diaphragmatic muscle (diaphragm)	عَصَلَةُ الْحِجَابِ (الحِجَابُ)
diaphragmatic narrowing of esophagus	ضَيْقَةُ الْمَرِيءِ الْحِجَابِيَّةِ
diaphragmatic nerve (nervus phrenicus)	عَصَبُ الْحِجَابِ
diaphragmatic plexus	الضَّمِيرَةُ الْحِجَابِيَّةُ
diaphragmatic surface	السَّطْحُ الْحِجَابِي
diaphysary, diaphyseal	جَذَلِي
diaphysectomy	قَطْعُ الْجَذَلِ
diaphyses [sing. diaphysis]	أَجْدَالُ [ف: جَذَل]
diaphysial	جَذَلِي
diaphysis TA (shaft) [pl. diaphyses]	جَذَلُ [ج: أَجْدَالُ] (الجزء الاسطوانى الطويل من العظم)
diapophysis (processus articularis superior vertebrae TA)	النَتَائِى الْمَفْصِلِي الْعُلْوِي لِلْفَقْرَةِ
diarthrodial	مَتَعَلِقُ بِالْمَفْصِلِ الزَّلْيَلِيِّ
diarthrodial joint (synovial joint)	مَفْصِلٌ زَلْيَلِي
diarthroses	مَفَاصِلُ زَلْيَلِيَّة
diarthrosis	مَفْصِلٌ زَلْيَلِي
diarthrosis rotatoria	مَفْصِلٌ زَلْيَلِي تَدْوِيرِي
diastema [pl. diastemata]	1. حَيَزٌ [ج: أَحْيَاز] 2. فَرْقٌ [ج: أَفْرَاق]
diazoma (the diaphragm)	الحِجَابُ
dicrotic notch	ثُلْمَةٌ مُتَرَادِفَةٌ
diencephalic	مَتَعَلِقُ بِالْذِّمَاقِ الْبَيْنِيِّ
diencephalohypophysial	مَتَعَلِقُ بِالْذِّمَاقِ الْبَيْنِيِّ وَالتَّخَامِيَّةِ
diencephalon	الذِّمَاقُ الْبَيْنِيُّ
differential segment	قِطْعَةٌ تَفْرِيقِيَّة
digastric	ذَاتُ الْبَطْنَيْنِ
digastric fossa	حُفْرَةُ ذَاتِ الْبَطْنَيْنِ
digastric fovea (fossa digastrica)	نُقْرَةُ ذَاتِ الْبَطْنَيْنِ (حُفْرَةُ ذَاتِ الْبَطْنَيْنِ)

digastric groove (incisura mastoidea ossis

temporalis) تَلَمُّ ذَاتِ الْبَطْنَيْنِ (الثَّلْمَةُ الْحَنَائِيَّةُ لِلْعَظْمِ الصَّدْغِيِّ)

digastric impression (fossa digastrica) انْطِبَاقُ الْعَصَلَةِ

ذَاتِ الْبَطْنَيْنِ (حُفْرَةُ الْعَصَلَةِ ذَاتِ الْبَطْنَيْنِ)

digastric incisure of temporal bone ثُلْمَةُ الْعَظْمِ الصَّدْغِيِّ لَذَاتِ الْبَطْنَيْنِ

digastric lobe الفُصِيصُ دُو الْبَطْنَيْنِ

digastric muscle الْعَصَلَةُ ذَاتُ الْبَطْنَيْنِ

digastric nerve (ramus digastricus nervi facialis)

عَصَبُ ذَاتِ الْبَطْنَيْنِ (فَرْعُ ذَاتِ الْبَطْنَيْنِ مِنَ الْعَصَبِ الْوَجْهِِيِّ)

digastric triangle (submandibular triangle) مُثَلَّثُ الْعَصَلَةِ ذَاتِ الرَّأْسَيْنِ (الْمُثَلَّثُ تَحْتَ الْفَكِّ السُّفْلِيِّ)

digestive هَضْمِيّ

digestive apparatus, digestive system الْجِهَازُ

الهَضْمِيّ

digestive canal الْقَنَاءُ الْهَضْمِيَّةُ

digestive tract السَّبِيلُ الْهَضْمِيّ

1. خَانَةُ (فِي الرِّيَاضِيَّاتِ) 2. إِضْبَع [ج: أَصَابِع] 3. رُقْم (فِي الرِّيَاضِيَّاتِ)

1. إِضْبَعِي 2. رَقْمِي

digital cushion وَسَادَةُ الْأَصَابِعِ

digital furrow تَلَمُّ إِضْبَعِي

digital joint مَفْصِلُ الْإِضْبَعِ

digital pad وَسَادَةُ الْإِضْبَعِ

digital pulp لُبُّ الْإِضْبَعِ

digital sheath غِمْدُ أَصَابِعِ الْيَدِ

digitate مُصَبَّعٌ

digitatio [pl. digitationes] تَصْبِيعٌ [ج: تَصْبِيعَات] (بَنِيَّةُ تَشْرِيحِيَّةُ بِشَكْلِ الْإِصْبَعِ)

1. تَصْبِيعٌ 2. تَصْبِيعٌ

digitationes hippocampi (pes hippocampi) تَصْبِيعَاتُ



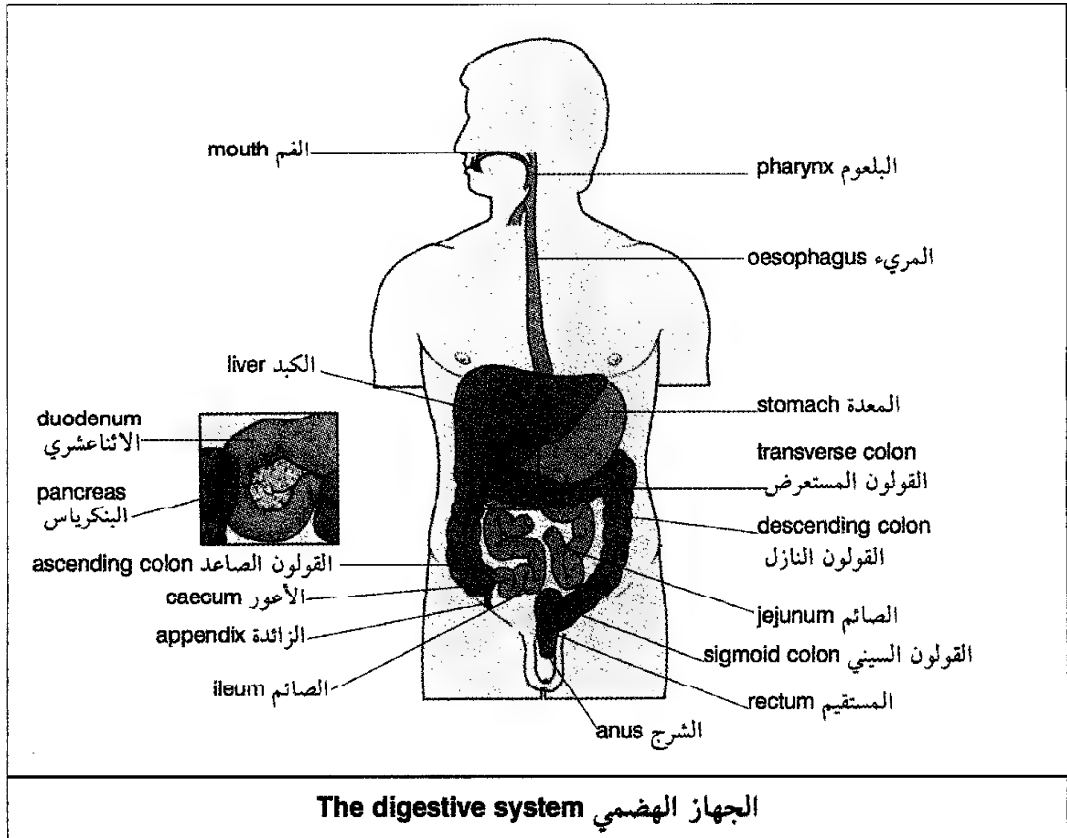

digiti [sing. digitus]	المُحْصِن (قَدَمُ الحُصَيْن)	diploe TA	خِلَالُ اللَّوْحَتَيْنِ (النسيج العظمي الرخو بين الصفيحتين العظمتين للجمجمة)
digiti manus TA	أَصَابِعُ [ف: إصْبَع]	diploetic (diploic)	متعلق بِخِلَالِ اللَّوْحَتَيْنِ
digiti pedis TA	أَصَابِعُ اليَدِ	diploic	1. مُضَاعَف 2. متعلق بِخِلَالِ اللَّوْحَتَيْنِ
digitiform	إِصْبَعِي الشَّكْلِ	diploic mastoid	خُشَّاءُ خِلَالِي اللَّوْحَتَيْنِ
digitofibular	إِصْبَعِي شَطَوِي (في القدم)	diploid nucleus	نَوَاطُةٌ صِغْفَانِيَّةٌ
digitometatarsal	إِصْبَعِي مِشْطِي (في القدم)	direct	مُبَاشِرٌ
digitopltantar	إِصْبَعِي أَخْمَصِي (في القدم)	direct cerebellar tract of Flechsig (posterior	السَّيْلُ المُخَيَّخِي المُبَاشِرِ (spinocerebellar tract)
digitoradial	إِصْبَعِي كُفْرِي	spinocerebellar tract)	بحسب فليكسيف (السَّيْلُ النُّخَاعِي المُخَيَّخِي الخَلْفِي)
digitotibial	إِصْبَعِي طُنْبُوي (في القدم)	direct pyramidal tract	السَّيْلُ الهرمي المُبَاشِرِ
digitoulnar	إِصْبَعِي رَنْدِي	direct spinocerebellar tract	السَّيْلُ النُّخَاعِي المُخَيَّخِي المُبَاشِرِ
digitus TA [pl. digiti]	إِصْبَعُ [ج: أَصَابِع]		
digitus anularis TA	البِنْصَر	dirhinc (pertaining to both nasal cavities)	متعلق بِالْمَنْخَرَيْنِ
digitus auricularis	الْخُنْصَر	disc (disk)	قُرْصٌ [ج: أَقْرَاص]
digitus demonstrativus	السَّيَّابَةُ	discal	قُرْصِي
digitus I TA (1. hallux 2. pollex)	1. إِبْهَامُ القَدَمِ 2. إِبْهَامُ اليَدِ	discectomy	اسْتِصْصَالُ القُرْصِ (بَيْنَ الفُتْرَاتِ)
digitus II TA	السَّيَّابَةُ	discharging tubule's	نُبْيَاتُ تَفْرِيجِيَّةٌ
digitus III TA	الْوَسْطَى	disci [sing. : discus]	أَقْرَاصُ [ف: قُرْص]
digitus IV TA	البِنْصَر	disci intervertebrales TA	الأَقْرَاصُ بَيْنَ الفُتْرَاتِ
digitus medius TA	الْوَسْطَى	disciform	قُرْصِي الشَّكْلِ
digitus minimus TA	الْخُنْصَر	disco-	سَابِقَةٌ بِمَعْنَى القُرْصِ
digitus minimus pedis TA	خُنْصَرُ القَدَمِ	discogenetic, discogenic	قُرْصِي المَنْشَأِ
digitus postminimus	إِصْبَعٌ تَالِيَةٌ لِلْخُنْصَرِ	discoidal segmentation	تَقْطُوعٌ قُرْصِي
digitus V TA	الْخُنْصَر	discus TA [pl. disci]	قُرْصٌ
dilator	مُوسِّعَةٌ (عَضَلَةٌ)	discus articularis articulationis acromioclavicularis	القُرْصُ المَفْصِلِيّ لِلْمَفْصِلِ الأَخْرَمِيِّ التَّرْقُويِّ TA
dilator muscle of naris (pars alaris muscoli	العَضَلَةُ المُوَسِّعَةُ لِلْمَنْخَرِ (الْجُزْءُ الجَنْاحِيّ لِلْعَضَلَةِ nasalis)	discus articularis articulationis mandibularis	القُرْصُ المَفْصِلِيّ لِمَفْصِلِ الفَاكِ
dilator muscle of pupil	العَضَلَةُ المُوَسِّعَةُ لِلْحَدَقَةِ	discus articularis articulationis radioulnaris distalis	القُرْصُ المَفْصِلِيّ لِلْمَفْصِلِ الكُعْبُرِيِّ الرَنْدِيّ القَاصِي TA
dimpling	تَرْصُعٌ	discus articularis articulationis sternoclavicularis	القُرْصُ المَفْصِلِيّ لِلْمَفْصِلِ القَصْبِيِّ التَّرْقُويِّ TA
dinner pad	وِسَادَةٌ خَيْرِ الأَكْلِ	discus articularis articulationis	القُرْصُ المَفْصِلِيّ
dioecious	1. ثَنَائِيّ الجِنْسِ 2. ثَنَائِيّ المَسْكَنِ	temporomandibularis TA	القُرْصُ المَفْصِلِيّ
Diogenes cup (poculum Diogenis)	كُوبٌ دِيوجِنِيْسِ (تَجْوِيفُ الكَف)		
diphyodont	ثَنَائِيّ التَّنْسِنِ (للسواظ وللدوائم)		

discus articularis TA	لِلْمَفْصِلِ الصُّدْعِيِّ الْفَكِّي السُّفْلِيِّ	diverticuleve	رَافِعَةُ الرَّئِجِ
discus interpubicus TA	قُرْصُ مَفْصِلِي	diverticulum [pl. diverticula]	رُئِجٌ؛ رُئِجٌ [ج: رُئُوجٌ]
discus nervi optici TA	الْقُرْصُ الْعَائِنِي	dodec-	سَابِقَةٌ بِمَعْنَى الْإِثْنَا عَشَرَ
discus oophorus (cumulus oophorus)	قُرْصُ الْعَصَبِ الْبَصَرِيِّ	dodecadactylon (the duodenum)	الْإِثْنَا عَشَرِي
	الْقُرْصُ	dolabrate, dolabriform	قَائِسِي الشَّكْلِ
	الْمَبْيِضِي (الرُّكْمَةُ الْمَبْيِضِيَّةُ)	dolichomorphic	طَوِيلُ الْبُنْيَةِ
discus opticus	الْقُرْصُ الْبَصَرِيِّ	dominant hemisphere	نِصْفُ الْكَرَةِ السَّائِدُ
discus ovigerus	الْقُرْصُ الْمَبْيِضِي (الرُّكْمَةُ الْمَبْيِضِيَّةُ)	dominating center	مَرْكَزٌ سَائِدٌ
discus proligerous	الْقُرْصُ التَّوَالِدِي (الرُّكْمَةُ الْمَبْيِضِيَّةُ)	dopaminergic tract	سَبِيلُ دُوبَامِينِي الْفِعْلِ
dissect	1. يُسَلِّحُ 2. يُسَلِّحُ	Dorello's canal	نَفَقُ دُورِيلُو (فِي الْقِسْمِ الصَّخْرِيِّ مِنَ الْعَظْمِ الصَّدْغِيِّ)
dissection	تَسْلِيخٌ	dors-	سَابِقَةٌ بِمَعْنَى الظَّهْرِ
dissection microscope	مِجْهَرٌ تَسْلِيخِي	dorsa [sing. : dorsum]	ظُهُورٌ [ف: ظَهْرٌ]
dissector	مُشْرِحٌ	dorsad	بِاتِّجَاهِ الظَّهْرِ؛ ظَهْرِيًّا
distad	نَحْوُ الْقَاصِي [أَسَان]؛ نَحْوُ الْوَحْشِيِّ	dorsal	1. ظَهْرَانِي (لَمَّا يَتَعَنَّ أَقْرَبَ إِلَى الظَّهْرِ مِنْ غَيْرِهِ) 2. ظَهْرِي
distal	قَاصٍ (قَاصِي)؛ وَحْشِي [أَسَان]		(لَمَّا يَشْكَلُ جُزْءًا مِنَ الظَّهْرِ)
distal angle	رَاوِيَّةٌ قَاصِيَّةٌ	dorsal angle	الرَّائِيَّةُ الظَّهْرَانِيَّةُ
distal end	النِّهَايَةُ الْقَاصِيَّةُ	dorsal arch of wrist	الْقَوْسُ الظَّهْرَانِيَّةُ لِلرُّمُعِ
distal fossa	خُفْرَةٌ وَحْشِيَّةٌ	dorsal artery of clitoris	الشَّرِيَانُ الظَّهْرَانِي لِلْبَقَرِ
distal occlusion	إِطْبَاقٌ وَحْشِي [أَسَان]	dorsal artery of foot	الشَّرِيَانُ الظَّهْرَانِي لِلْقَدَمِ
distal root	الْبُذْرُ الْقَاصِي (الْبُذْرُ الْوَحْشِي)	dorsal artery of nose	الشَّرِيَانُ الظَّهْرَانِي لِلْأَنْفِ
distal surface	1. سَطْحٌ وَحْشِي [أَسَان] 2. السَّطْحُ الْقَاصِي	dorsal artery of penis	الشَّرِيَانُ الظَّهْرَانِي لِلْقَضِيبِ
distal triangular fossa	وَهْدَةٌ مَثَلِيَّةٌ قَاصِيَّةٌ	dorsal aspect	مَنْظَرُ ظَهْرَانِي
distal tuberosity of finger	الْأُحْدُوْبَةُ الْقَاصِيَّةُ لِإِصْبَعِ	dorsal carpal arch	الْقَوْسُ الظَّهْرَانِيَّةُ لِلرُّمُعِ
	الْبَدَنِ	dorsal column (columna vertebralis TA)	عَمُودُ الظَّهْرِ
distal tuberosity of toe	الْأُحْدُوْبَةُ الْقَاصِيَّةُ لِإِصْبَعِ الْقَدَمِ		(الْعَمُودُ الْفَقْرِي)
distal wall	جِدَارٌ قَاصٍ (قَاصِي)	dorsal column of spinal cord (columna dorsalis medullae spinalis)	الْعَمُودُ الظَّهْرَانِي لِلنُّخَاعِ
distalis TA	قَاصٍ (قَاصِي)؛ وَحْشِي [أَسَان]	dorsal digital expansion (extensor expansion)	تَمَدُّدُ
distally	نَحْوُ الْقَاصِي [أَسَان]؛ نَحْوُ الْوَحْشِيِّ		الْعَضَلَةُ الظَّهْرَانِيَّةُ لِلْأَصَابِعِ (تَمَدُّدُ الْبَاسِطَةِ)
distobuccal groove	التَّلَمُّ الشَّدْقِيُّ الْقَاصِي	dorsal fascia of foot	الْلِّفَافَةُ الظَّهْرَانِيَّةُ لِلْقَدَمِ
distortor oris (musculus zygomaticus minor)	فَاتِلَةُ الْفَمِ	dorsal fascia of hand	الْلِّفَافَةُ الظَّهْرَانِيَّةُ لِلْيَدِ
	(الْعَضَلَةُ الْوُجِيئَةُ الصَّغِيرَةُ) [تَشْرِيحُ]	dorsal funiculus	الْحَبْلَةُ الظَّهْرَانِيَّةُ لِلنُّخَاعِ
diverticula [sing. diverticulum]	رُئُوجٌ [ف: رُئِجٌ؛ رُئِجٌ]	dorsal horn of spinal cord	الْقَرْنُ الظَّهْرَانِي لِلنُّخَاعِ
diverticula ampullae ductus deferentis TA	رُئُوجُ	dorsal hypothalamic region	النَّاحِيَةُ الْوِطَانِيَّةُ الظَّهْرَانِيَّةُ
	أَمْبُولَةُ الْأَسْهَرِ	dorsal lateral nucleus	النُّوَاةُ الظَّهْرَانِيَّةُ الْوَحْشِيَّةُ
diverticular	رُئِجِي		
diverticularization	إِرْتَاكِجٌ		

dorsal ligament of radiocarpal joint (ligamentum radiocarpale dorsale) الرِّبَاطُ الكُعْبِيُّ الرُّسْغِيُّ الظُّهْرَانِيّ

dorsal lip region النَّاحِيَةُ السُّفْوِيَّةُ الظُّهْرَانِيَّةُ

dorsal mesentery المَسَارِيْقُ الظُّهْرَانِيَّةُ

dorsal nerve of clitoris العَصَبُ الظُّهْرَانِيّ لِلْبَطَرِ

dorsal nerve of penis العَصَبُ الظُّهْرَانِيّ لِلْقَضِيبِ

dorsal nerve of scapula العَصَبُ الظُّهْرَانِيّ لِعَظْمِ الكَتِفِ

dorsal nucleus of Clarke (columna thoracica) نَوَاءُ كلارك الظُّهْرَانِيَّةُ (العمود الصَّدْرِيّ)

dorsal pancreatic bud بُرْعُمُ بَنَكْرِيَّيْ ظُهْرَانِيّ

dorsal plate (roof plate) الصَّفِيْحَةُ الظُّهْرَانِيَّةُ (المَصْفِيْحَةُ) (الرُّؤُوسِيَّةُ)

dorsal spine (columna vertebralis) النُّخَاعُ الظُّهْرِيّ (العمود الفقريّ)

dorsal surface السَّطْحُ الظُّهْرَانِيّ

dorsal tegmental decussation التَّصَالُبُ السُّفْيِيّ الظُّهْرَانِيّ

dorsal thalamic plate الصَّفِيْحَةُ الوَهَادِيَّةُ الظُّهْرَانِيَّةُ

dorsal tubercle of radius الحُدْبَةُ الظُّهْرَانِيَّةُ لِلْكَعْبَرَةِ

dorsal venous rete of foot الشَّبَكَةُ الْوَرِيدِيَّةُ الظُّهْرَانِيَّةُ لِلْقَدَمِ

dorsal venous rete of hand الشَّبَكَةُ الْوَرِيدِيَّةُ الظُّهْرَانِيَّةُ لِلْيَدِ

dorsal vertebrae (vertebrae thoracicae) الْفِقْرَاتُ الظُّهْرِيَّةُ (الفِقْرَاتُ الصَّدْرِيَّةُ)

dorsal zone of His مَنطَقَةُ هيس الظُّهْرَانِيَّةُ

dorsalis TA ظُهْرَانِيّ

dorsi- سابقة بمعنى 1. ظُهْرَانِيّ (صفة لعضو تشريحي أقرب إلى الظهر) 2. الظُّهْر (ناحية تشريحية)

dorsicorno الْقَرْنُ الظُّهْرَانِيّ لِلنُّخَاعِ

dorsiflexion انْبِنَاءُ ظُهْرَانِيّ

dorsimesal (dorsomesial) متعلّق بنَاصِفِ الظُّهْر

dorsimeson (dorsomedian) نَاصِيفُ الظُّهْر

dorsispinal ظُهْرَانِيّ نُخَاعِيّ

سابقة بمعنى 1. الظُّهْر (ناحية تشريحية) 2. ظُهْرَانِيّ (صفة لعضو تشريحي أقرب إلى الظهر)

dorsoabdominal (dorsoventral) ظُهْرَانِيّ بَطْنَانِيّ

dorsoanterior ظُهْرَانِيّ أَمَامِيّ

dorsocephalad ظُهْرَانِيّ رَأْسِيّ

dorsocervical ظُهْرِيّ رَقَبِيّ

dorsocostal ظُهْرِيّ ضِلْعِيّ

dorsointercostal ظُهْرِيّ وَدْبِيّ

dorsolateral ظُهْرَانِيّ جَانِبِيّ؛ ظُهْرَانِيّ وَخْشِيّ

dorsolateral fasciculus (tractus dorsolateralis) الحُزْمَةُ الظُّهْرَانِيَّةُ الْوُخْشِيَّةُ (السَّبِيلُ الظُّهْرَانِيّ الْوُخْشِيّ)

dorsolateral nucleus النُّوَاءُ الظُّهْرَانِيَّةُ الرُّمَحِيَّةُ

dorsolateral plate (alar lamina) الصَّفِيْحَةُ الظُّهْرَانِيَّةُ (الْمَصْفِيْحَةُ الْجَانِبِيَّةُ)

dorsolateral tract السَّبِيلُ الظُّهْرَانِيّ الْوُخْشِيّ

dorsolumbar ظُهْرِيّ قَطَنِيّ

dorsomedial نَحْوُ نَاصِيفِ الظُّهْر

dorsomedial ظُهْرَانِيّ رَأْسِيّ

dorsomedial nucleus of thalamus النُّوَاءُ الظُّهْرَانِيَّةُ الْإِنْسِيَّةُ لِلْجَهَادِ

dorsomedian نَاصِيفُ الظُّهْر

dorsomedian artery of spinal cord الشَّرِيَانُ الظُّهْرَانِيّ النَّاصِيفُ لِلنُّخَاعِ

dorsomesial متعلّق بنَاصِيفِ الظُّهْر

dorsonasal جِرْنِيّ (مُتَعَلِّقٌ بِظَهْرِ الْأَنْفِ)

dorsonuchal ظُهْرِيّ قَفْوِيّ

dorso-occipital ظُهْرِيّ قَدَالِيّ

dorsoposterior ظُهْرَانِيّ خَلْفِيّ

dorsoradial ظُهْرَانِيّ كُعْبَرِيّ

dorsosacral ظُهْرِيّ عَجْزِيّ

dorsoscapular ظُهْرَانِيّ كَتِفِيّ

dorsothoracic ظُهْرَانِيّ صَدْرِيّ

dorsoventrad بِاتِّجَاهِ ظُهْرَانِيّ بَطْنَانِيّ

dorsoventral 1. ظُهْرِيّ بَطْنِيّ 2. ظُهْرَانِيّ بَطْنَانِيّ

dorsum TA [pl. dorsa] ظُهْر [ج: ظُهُور]

dorsum linguae TA, dorsum of tongue ظُهْرُ اللِّسَانِ

dorsum manus TA, dorsum of hand	ظَهْرُ الْيَدِ	الصَّغِيرَةِ
dorsum nasi TA, dorsum of nose	ظَهْرُ الْأَنْفِ	النَّفْثَى
dorsum of foot, dorsum pedis TA	ظَهْرُ الْقَدَمِ	السَّمْعِيِّ (الصَّمَاخُ السَّمْعِيُّ الظَّاهِرُ)
dorsum of penis, dorsum penis TA	ظَهْرُ الْقَضِيبِ	قَنَاةُ شَحِيصِيَّةٍ (قَنَاةُ)
dorsum of scapula	ظَهْرُ الْكَتِفِ	زُهْمِيَّةٍ
dorsum of testis	ظَهْرُ الْخُصِيَّةِ	قَنَاةُ سِقَائِيَّةٍ (سُوقَةُ)
dorsum sellae TA	ظَهْرُ السَّرَجِ	السَّافَاءِ
double	مُضَاعَفٌ؛ مُرْدَدَجٌ	
double chin	ذَقْنٌ مُرْدَدَجٌ	alveolar ducts (ductuli alveolares)
double contour sign	علامة الكفاف المُرْدَدَج (في صورة الصدر في ضخامة الأذنين الأيسر)	(التَفَيَّاتُ السُّخِّيَّةُ)
double helix	الحِلْزُ المُرْدَدَج	anterior semicircular duct
double-inlet ventricle	بُطْنٌ دُوْرٌ مَدْحَلِكِن	القَنَاةُ الهَلَالِيَّةُ الأَمَامِيَّةُ
double-outlet right ventricle	بُطْنٌ أَيْسَرٌ دُوْرٌ مَدْحَلِكِن	archinephric duct (pronephric duct)
Douglas cul-de-sac (excavatio rectouterina)	رَدْبَةُ دَوْغْلَاس (الْمَلْفُ الْمُتَقَرِّبِي الرَّجَوِي)	قَنَاةُ الْكُلْوَةِ
Douglas' fold (1. plica recto-uterina 2. linea arcuata vaginae muscoli recti abdominis)	طَيَّةُ دَوْغْلَاس (1. الثَّنِيَّةُ الْمُتَقَرِّبِيَّةُ الرَّجَوِيَّةُ)	الْبِدَائِيَّةُ (قَنَاةُ سَلِيْقَةِ الْكُلْوَةِ)
	المُسْتَقْبِيَّةُ الرَّجَوِيَّةُ 2. الحِطُّ الْمُقَوَّسُ لِلْغُدِّ الْعَضَلِيِّ لِلْعَصَلَةِ الْبَطْنِيَّةِ الْمُتَقَرِّبِيَّةِ)	arterial duct
Douglas's ligament (plica rectouterina)	رِبَاطُ دَوْغْلَاس (الْمَلْفُ الْمُتَقَرِّبِي الرَّجَوِيَّةُ)	القَنَاةُ الشَّرِيَانِيَّةُ
down (lanugo)	رَغَبٌ	Bartholin's duct (ductus sublingualis major)
drop	1. قَطْرَةٌ 2. سُقُوطٌ	قَنَاةُ بَارْتُولِين (القَنَاةُ تَحْتَ اللِّسَانِيَّةِ الْكَبِيرَةِ)
drop phalangette	سُقُوطُ السَّلَامِيَّاتِ	Bellini's ducts (tubuli renalis recti)
drum (1. tympanic membrane 2. tympanic cavity)	الطَّبْلُ	(النَّبِيَّاتُ الْكُلْوِيَّةُ الْمُسْتَقْبِيَّةُ)
	(1. غِشَاءُ الطَّبْلِ 2. جَوْفُ الطَّبْلِ)	Bernar's duct (ductus pancreaticus accessorius)
drum head (membrana tympani)	رَأْسُ الْمِطْرَقَةِ (الْغِشَاءُ)	قَنَاةُ بَرْنَار (قَنَاةُ الْبَنْكْرَاسِ الْإِضَافِيَّةِ)
	(الطَّبْلِي)	biliary ducts, biliferous ducts (ductuli biliferi)
drum membrane (membrana tympani)	غِشَاءُ الطَّبْلِ	القَنِيَّاتُ الصَّفْرَاوِيَّةُ
duct	1. قَنَاة [ج: قنوات] (تمر فيها سوائل) 2. نَقْفٌ (تمر فيه أوعية وأعصاب)	قَنَاةُ بِلَازِيُوس (ductus parotideus)
aberrant duct	قَنَاةُ زَائِغَةٍ	(القَنَاةُ الْكَفِيَّةُ)
accessory duct	قَنَاةُ إِضَافِيَّةٍ	Bochdalek's duct (ductus thyroglossalis)
accessory pancreatic duct (pancreatic duct, minor)	القَنَاةُ الْبَنْكْرَاسِيَّةُ الْإِضَافِيَّةُ (القَنَاةُ الْبَنْكْرَاسِيَّةُ)	بُوَكْدَالِك (القَنَاةُ الدَّرَوِيَّةُ اللِّسَانِيَّةُ)
		branchial ducts
		القَنَاةُ الْخَيْشُومِيَّةُ
		bucconeural duct (craniopharyngeal duct)
		القَنَاةُ الشَّدَوِيَّةُ الْعَصَبِيَّةُ (القَنَاةُ الْقَحْفِيَّةُ الْبُلْعُومِيَّةُ)
		canalicular ducts (ductus lactiferi)
		القَنَاةُ الْقَنْبُورِيَّةُ (القَنَاةُ النَّاقِلَةُ لِلْبَنْ)
		cervical duct
		القَنَاةُ الرَّقِيبِيَّةُ
		cholechochous duct (ductus choledochus)
		قَنَاةُ الصَّفْرَاءِ
		chyliiferous duct (thoracic duct)
		القَنَاةُ النَّاقِلَةُ لِلْمَفِ (القَنَاةُ الصَّدْرِيَّةُ)
		cloacal duct
		القَنَاةُ الْمَذْرَوِيَّةُ

cochlear duct	القناة القَوَعيَّة	(قناة الكلوة الجنينية المُوسَّطة)
common bile duct (ductus choledochus)	قناة الصَّفراء	علامة القناة (في الكف)
common hepatic duct	القناة الكبديَّة الأَصليَّة	قنوات عدَّة البروستاتة
Coschwitz' duct	قناة كوشفيتز (قوى سطح اللسان)	القناة الصَّادِرة
cowperian duct (ductus glandulae bulbourethralis)	قناة كوبر (قناة الغدَّة البَصليَّة الإِخليَّة)	القناة الدَّافِقة
craniopharyngeal duct	القناة الرَّحِيقيَّة البُلُمرِيَّة	القناة اللَّمفيَّة الباطنة
cystic duct (ductus cysticus)	القناة المَراريَّة	قناة مُرِرة
deferent duct (ductus deferens)	القناة الأَشهريَّة، الأَسهر	القناة المُرِرة
duct's of Cuvier	قنوات كوفيه (في الجنين)	للحويصلة المَنويَّة
duct of Arantius (ductus venosus)	قناة أرانتيوس (القناة الوريدية)	القناة المُرِرة للحُصية
duct of Botallo (ductus arteriosus)	قناة بوتالو (القناة الشريانية)	القناة الحَرِيَّة الأَفويَّة
duct of epididymis	قناة البربخ	القنوات (ductus lactiferi)
duct of epoophoron	قناة المَبَاض	القائِلَةُ لِلْبَن
duct of gallbladder	القناة المَراريَّة	القنوات الصَّفراويَّة
duct of His (ductus thyroglossus)	قناة هيس (القناة الدرقية السائبة)	Gartner's duct (ductus epoophorontis longitudinalis)
duct of Muller (ductus paramesonephricus)	قناة مولر (قناة الكلوة الجنينية المُوسَّطة الإِضافيَّة)	قناة غارنتر (قناة المَبَاض الطَّولانيَّة)
duct of Pecquet (thoracic duct)	قناة بيكيت (القناة الصَّدرية)	قناة غاسر (قناة الكلوة الجنينية المُوسَّطة الإِضافيَّة)
duct of Rivinus (ductus sublingualis minoris TA)	قناة ريفينيوس (القناة تحت اللسان الصَّغيرة)	قناة تناسليَّة
duct of Santorini (ductus pancreaticus accessorius)	قناة سانتوريني (القناة البنكرياسيَّة الإِضافيَّة)	قناة الحَلَقِي (القناة السَمعيَّة)
duct of seminal vesicle	قناة الحويصلة المَنويَّة	Haller's aberrant duct
duct of Steno (ductus parotidus)	قناة ستينو (القناة الكفِيَّة)	قناة هالنر المُحَرِّقة (في البُرخ)
duct of Vater (ductus thyroglossalis)	قناة فاتر (القناة الدرقية السائبة)	قناة هنسن (القناة المُوَحِّدة) (في الأذن الباطنة)
duct of Wirsung (ductus pancreaticus)	قناة فيرشونغ (القناة البنكرياسيَّة)	hepaticopancreatic duct
duct of Wolff (ductus mesonephricus)	قناة وولف (القناة البَنكرياسيَّة)	hepatobiliary duct
		hepatocystic duct
		hypophyseal duct
		incisive duct
		intercalated duct
		interlobular duct
		lacrimal duct (canaliculus lacrimalis TA)
		lacrimonasal duct (ductus nasolacrimalis)
		lactiferous duct

lateral semicircular duct القَنَاةُ الْهِلَالِيَّةُ الْوَحْشِيَّةُ
 left hepatic duct القَنَاةُ الْكَبِدِيَّةُ الْيُسْرَى
 left lymphatic duct القَنَاةُ اللَّمْفِيَّةُ الْيُسْرَى
 Leydig's duct (ductus mesonephricus) قَنَاةُ لَايْدِيغ (قَنَاةُ الْكُلْوَةِ الْجَنِينِيَّةِ الْمَوْسَطَةِ)
 lingual duct قَنَاةُ اللِّسَانِ
 longitudinal duct of epoophoron قَنَاةُ الْمَبَاضِ الطَّوَلَانِيَّةِ
 Luschka's ducts (Luschka crypts) قَنَوَاتُ لَوْشْكَ (خَبَايا لَوْشْكَ) (في التَّرَاذِ)
 lymphatic ducts الْقَنَوَاتُ اللَّمْفِيَّةُ
 major sublingual duct القَنَاةُ تَحْتَ اللِّسَانِ الْكَبِيرَةُ
 mammary ducts, mammillary ducts (ductus lactiferi) الْقَنَوَاتُ اللَّدِّيَّةُ (الْقَنَوَاتُ الْتَائِلَةُ لِلْبَرْنِ)
 mesonephric duct قَنَاةُ الْكُلْوَةِ الْجَنِينِيَّةِ الْمَوْسَطَةِ
 metanephric duct قَنَاةُ الْكُلْوَةِ الْجَنِينِيَّةِ الثَّالِيَةِ
 milk ducts الْقَنَوَاتُ الْتَائِلَةُ لِلْبَرْنِ
 minor sublingual duct القَنَاةُ تَحْتَ اللِّسَانِ الصَّغِيرَةُ
 nasal duct (ductus nasolacrimalis) القَنَاةُ الْأَنْفِيَّةُ الدَّمْعِيَّةُ
 nasofrontal duct القَنَاةُ الْأَنْفِيَّةُ الْجَبْهِيَّةُ
 nasolacrimal duct القَنَاةُ الْأَنْفِيَّةُ الدَّمْعِيَّةُ
 nasopalatine duct القَنَاةُ الْأَنْفِيَّةُ الْحَنَكِيَّةُ
 nasopharyngeal duct القَنَاةُ الْأَنْفِيَّةُ الْبُلْعُومِيَّةُ
 nephric duct (ureter) الْحَالِبُ
 omphalomesenteric duct القَنَاةُ السَّرِيَّةُ الْمَسَارِيْقِيَّةُ
 ovarian duct (tuba uterina) الْبُوقُ (الرَّجَمِي)
 pancreatic duct القَنَاةُ الْبَنْكَرَاسِيَّةُ
 papillary ducts (tubuli renales recti) قَنَوَاتُ حَلَمِيَّة (نَبِيَّاتُ الْكُلْيَةِ الْمُسْتَقِيمَةِ)
 paramesonephric duct قَنَاةُ الْكُلْوَةِ الْجَنِينِيَّةِ الْمَوْسَطَةِ الْإِضَافِيَّةِ
 paraurethral ducts الْقَنَوَاتُ الْمُجَاوِرَةُ لِلْإِخْلِيلِ
 parotid duct القَنَاةُ النَّكَفِيَّةُ
 perilymphatic duct (aqueductus cochleae) القَنَاةُ الْمُحِيطَةُ بِاللَّمْفِ (الْمَسَالُ الْقَوَّعِي)

periotic duct (aqueductus cochleae) القَنَاةُ الْمُحِيطَةُ بِالْأَذُنِ (الْمَسَالُ الْقَوَّعِي)
 persistent craniopharyngeal duct القَنَاةُ الْقَحْفِيَّةُ الْبُلْعُومِيَّةُ الْمُسْتَدِيمَةُ
 persistent mesonephric duct قَنَاةُ الْكُلْوَةِ الْجَنِينِيَّةِ الْمَوْسَطَةِ الْمُسْتَدِيمَةِ
 persistent thyroglossal duct القَنَاةُ الدَّرْقِيَّةُ اللِّسَانِيَّةُ الْمُسْتَدِيمَةُ
 pharyngobranchial duct القَنَاةُ الْبُلْعُومِيَّةُ الْحَشُومِيَّةُ
 pleuropericardial duct القَنَاةُ الْجَنْبِيَّةُ التَّامُورِيَّةُ
 posterior semicircular duct القَنَاةُ الْهِلَالِيَّةُ الْخَلْفِيَّةُ
 primordial duct (ductus paramesonephricus) القَنَاةُ الْبِدَائِيَّةُ (قَنَاةُ الْكُلْوَةِ الْجَنِينِيَّةِ الْمَوْسَطَةِ الْإِضَافِيَّةِ)
 pronephric duct قَنَاةُ سَلِيمَةِ الْكُلْوَةِ
 prostatic ducts قَنَوَاتُ الْبُرُوسْتَانَةِ
 Rathke's duct قَنَاةُ رَاتْكِه (في الحِنِ)
 renal duct (ureter) الْحَالِبُ
 right hepatic duct القَنَاةُ الْكَبِدِيَّةُ الْيُمْنَى
 right lymphatic duct القَنَاةُ اللَّمْفِيَّةُ الْيُمْنَى
 right thoracic duct القَنَاةُ الصَّدْرِيَّةُ الْيُمْنَى
 Rokitsky-Aschoff duct قَنَاةُ رُوكِيْتانسْكي-أَشُوف (في الْمَرَاةِ)
 sacculoutricular duct القَنَاةُ الْكَيْسِيَّةُ الْقُرْبِيَّةُ
 salivary ducts الْقَنَوَاتُ اللَّعَائِيَّةُ
 Schuller's ducts (ductus paraurethrales) قَنَوَاتُ شُولَر (الْقَنَوَاتُ الْمُجَاوِرَةُ لِلْإِخْلِيلِ)
 sebaceous duct قَنَاةُ زُهَيْبِيَّةُ
 secretory duct قَنَاةُ مُفْرَزَةٍ
 semicircular ducts الْقَنَوَاتُ الْهِلَالِيَّةُ
 seminal ducts الْقَنَوَاتُ الْمَنَوِيَّةُ
 Skene's ducts (ductus paraurethrales) قَنَوَاتُ سْكِين (الْقَنَوَاتُ الْمُجَاوِرَةُ لِلْإِخْلِيلِ)
 spermatic duct (ductus deferens) القَنَاةُ الْمَنَوِيَّةُ (الْقَنَاةُ الْأَسْهَرِيَّةُ)
 Stensen's duct (ductus parotideus) قَنَاةُ سْتِينْسِن (القَنَاةُ النَّكَفِيَّةُ)

sublingual ducts	القَنَوَاتُ تَحْتَ اللِّسَانِ	قُنَيَاتُ الحُصْيَةِ الصَّادِرَةِ TA	ductuli efferentes testis TA
submandibular duct	قَنَاةُ الغُدَّةِ تَحْتَ الفَكِّ	القُنَيَاتُ TA [pl. ductuli]	ductuli excretorii glandulae lacrimalis TA
submaxillary duct of Wharton	قَنَاةُ وارطون (قَنَاةُ الغُدَّةِ تَحْتَ الفَكِّ)	القُنَيَاتُ الرَّائِعَةُ السُّفْلِيَّةُ TA	المُفْرَعَةُ للغُدَّةِ الدَّمْعِيَّةِ
superior semicircular duct	القَنَاةُ الهَلَالِيَّةُ العُلْوِيَّةُ	القُنَيَاتُ الرَّائِعَةُ العُلْوِيَّةُ TA	ductuli interlobulares TA
sweat duct, sudoriferous duct	قَنَاةُ عَرَقِيَّةُ	ductuli prostatici TA	القُنَيَاتُ البروستاتيَّةُ
tear ducts	قَنَوَاتُ الدَّمْعِ	ductuli transversi epooophori TA	قُنَيَاتُ المَبَاضِ
testicular duct	قَنَاةُ الحُصْيَةِ (الأسهر)	المُسْتَعْرِضَةُ	
thoracic duct	القَنَاةُ الصَّدْرِيَّةُ	ductulus TA [pl. ductuli]	قُنَيَّةُ [ج: قُنَيَات]
thyrocervical duct (thyropharyngeal duct)	القَنَاةُ الدَّرَوِيَّةُ الرَّقِيبَةُ (القَنَاةُ الدَّرَوِيَّةُ البُلْعُومِيَّةُ)	ductulus aberrans inferior TA	القُنَيَّةُ الرَّائِعَةُ السُّفْلِيَّةُ
thyroglossal duct, thyrolingual duct	القَنَاةُ الدَّرَوِيَّةُ اللِّسَانِيَّةُ	ductulus aberrans superior TA	القُنَيَّةُ الرَّائِعَةُ العُلْوِيَّةُ
umbilical duct (yolk stalk)	القَنَاةُ السُّرِّيَّةُ (السُّوَيْقَةُ)	ductus [pl. ductus]	قَنَاةُ [ج: قَنَوَات]
	المُحِيَّةُ	ductus aberrans	قَنَاةُ زَانِغَةٍ
urogenital ducts	القَنَوَاتُ البَرِّيَّةُ التَّنَاسُلِيَّةُ	ductus aberrans halleri	قَنَاةُ هَالرِ الرَّائِعَةِ
utriculosaccular duct	القَنَاةُ القُرْبِيَّةُ الكَيْسِيَّةُ	ductus choledochus TA	قَنَاةُ الصَّغْرَاءِ
vitelline duct (vitellointestinal duct)	القَنَاةُ المُحِيَّةُ (القَنَاةُ المُحِيَّةُ المَعَوِيَّةُ)	ductus cochlearis TA	القَنَاةُ القَوَاقِيَّةُ
vitellointestinal duct	القَنَاةُ المُحِيَّةُ المَعَوِيَّةُ	ductus cysticus TA	القَنَاةُ السَّرَازِيَّةُ
Walther's ducts (ductus sublinguales minores TA)	قَنَاةُ والثر (القَنَاةُ تَحْتَ اللِّسَانِ الصَّغِيرَةِ)	ductus deferens TA	الأسهر (القَنَاةُ النَاقِلَةُ للمني)
Wharton's duct (ductus submandibularis)	قَنَاةُ وارطون (قَنَاةُ الغُدَّةِ تَحْتَ الفَكِّ)	ductus ejaculatorius TA	القَنَاةُ الدَّافِقَةُ
wolffian duct (ductus mesonephricus)	قَنَاةُ وولف (قَنَاةُ الحُلْوَةِ الجَنِينِيَّةِ المُوسَّطَةِ)	ductus endolymphaticus TA	قَنَاةُ اللَّفْمِ البَاطِنِ
		ductus epididymidis TA	القَنَاةُ البَرَبِخِيَّةُ
		ductus epoophori longitudinalis TA	قَنَاةُ المَبَاضِ الطَّوْلَانِيَّةُ
		ductus excretorius TA	قَنَاةُ مُفْرَعَةٍ
		ductus excretorius glandulae bulbourethrales	القَنَاةُ المُفْرَعَةُ للغُدَّةِ البَصَلِيَّةِ الإِخْلِيلِيَّةِ
		ductus excretorius vesiculae seminalis TA	القَنَاةُ المُفْرَعَةُ لِلْحَوِصِلَةِ المَتَوِيَّةِ
ductal	قَنَوِي	ductus glandulae bulbourethralis TA	قَنَاةُ الغُدَّةِ البَصَلِيَّةِ الإِخْلِيلِيَّةِ
ductile	قَابِلٌ لِلسَّخْبِ	ductus hepaticus communis TA	القَنَاةُ الكَبِدِيَّةُ الأَصْلِيَّةُ
ductility	قَابِلِيَّةُ السَّخْبِ	ductus hepaticus dexter TA	القَنَاةُ الكَبِدِيَّةُ اليمْنَى
ductless gland	غُدَّةٌ صَبَاءٌ	ductus hepaticus sinister TA	القَنَاةُ الكَبِدِيَّةُ اليسرى
ductule	قُنَيَات	ductus incisivus TA	القَنَاةُ القَاطِعِيَّةُ
ductules of prostate	قُنَيَاتُ البروستاتِ	ductus interlobulares (ductuli interlobulares)	القَنَوَاتُ بَيْنَ الفُصَيْصَاتِ (القُنَيَاتُ بَيْنَ الفُصَيْصَاتِ)
ductuli TA [sing. ductulus]	قُنَيَات [ف: قُنَيَّة]		
ductuli aberrantes TA	القُنَيَاتُ الرَّائِعَةُ		
ductuli alveolares TA	القُنَيَاتُ السَّنَجِيَّةُ		
ductuli biliferi TA	القُنَيَاتُ الصَّفْرَاوِيَّةُ		

ductus lacrimales (canaliculus lacrimalis) القَنَاة
الدَّمْعِيَّة (القَنَبَةُ الدَّمْعِيَّة)

ductus lactiferi TA القَنَاة اللَّائِقَةُ لِلْبَن

ductus lingualis القَنَاة اللِّسَانِيَّة

ductus lobi caudati dexter TA القَنَاة الْيُمْنَى لِلْفَصِّ
الدَّنْبِي (في الكبد)

ductus lobi caudati sinister TA القَنَاة الْيُسْرَى لِلْفَصِّ
الدَّنْبِي (في الكبد)

ductus lymphatici TA القَنَاة اللَّفْفِيَّة

ductus lymphaticus dexter TA القَنَاة اللَّفْفِيَّة الْيُمْنَى

ductus nasolacrimalis TA القَنَاة الْأَنْفِيَّة الدَّمْعِيَّة

ductus pancreaticus accessorius TA القَنَاة
الْبَنَكْرِيَّاسِيَّة الْإِضَافِيَّة

ductus pancreaticus TA القَنَاة الْبَنَكْرِيَّاسِيَّة

ductus papillaris TA قَنَاة حَلِيمِيَّة

ductus paraurethrales feminae TA القَنَاة
الْمُجَاوِرَةُ لِلْإِخْلِيلِ الْأُنْثَوِي

ductus paraurethrales masculinae TA القَنَاة
الْمُجَاوِرَةُ لِلْإِخْلِيلِ الذَّكَرِي

ductus paraurethrales TA القَنَاة الْمُجَاوِرَةُ لِلْإِخْلِيلِ

ductus parotideus TA القَنَاة النَّكَفِيَّة

ductus perilymphaticus TA قَنَاة اللَّفْفِ الظَّاهِر

ductus prostatici القَنَاة الْبُرُوسَتَانِيَّة

ductus reuniens TA القَنَاة الْإِتْحَادِيَّة

ductus semicirculares TA القَنَاة الْهِلَالِيَّة

ductus semicircularis anterior TA القَنَاة الْهِلَالِيَّة
الْأَمَامِيَّة

ductus semicircularis lateralis TA القَنَاة الْهِلَالِيَّة
الْوَحْشِيَّة

ductus semicircularis posterior TA القَنَاة الْهِلَالِيَّة
الْخَلْفِيَّة

ductus sublinguales minores TA القَنَاة تَحْتَ
اللِّسَانِ الصَّغِيرَة

ductus sublingualis major TA القَنَاة تَحْتَ اللِّسَانِ
الكَبِيرَة

ductus submandibularis TA القَنَاة تَحْتَ الْفَكِّ

ductus submaxillaris TA [Whartoni] القَنَاة تَحْتَ
الْفَكِّ الْعُلَوِيِّ لَوَارِطُون

ductus thoracicus dexter TA القَنَاة الصَّدْرِيَّة الْيُمْنَى

ductus thoracicus TA القَنَاة الصَّدْرِيَّة

ductus thyroglossalis TA القَنَاة الدَّرْقِيَّة اللِّسَانِيَّة

ductus utriculosaccularis TA القَنَاة الْقَرِيْبِيَّة الْكَيْسِيَّة

Duhot's line

خَطُّ دُوهُو

Duncan's ventricle (cavitas septi pellucidi)

بُظَيْن

دانكان (جَوْفُ الْحَاجِزِ الشَّفَافِ)

duodenal

إِثْنَا عَشْرِي

duodenal antrum (ampulla duodeni)

غَارُ

الْإِثْنَا عَشْرِي (أَمْبُولَةُ الْإِثْنَا عَشْرِي)

duodenal bulb

بَصْلَةُ الْإِثْنَا عَشْرِي

duodenal cap

قَلَنْسُوَّةُ الْإِثْنَا عَشْرِي

duodenal impression of liver عَلَى
الْكَبِدِ

duodenal notch of pancreas

الثَّلْمَةُ الْإِثْنَا عَشْرِيَّة

لِلْبَنَكْرِيَّاسِ

duodenal opening of stomach (ostium pyloricum)

الْفُتْحَةُ الْإِثْنَا عَشْرِيَّةُ لِلْمَعْدَةِ (الْفُوهَةُ الْبَوَائِيَّةُ)

duodenal orifice of stomach (ostium pyloricum)

الْفُوهَةُ الْإِثْنَا عَشْرِيَّةُ لِلْمَعْدَةِ (فُوهَةُ الْبَوَازِ)

duodenal sphincter

الْمَصْرَّةُ الْإِثْنَا عَشْرِيَّة

duodenohepatic ligament الرِّبَاطُ الْإِثْنَا عَشْرِي الكَبِدِي**duodenojejunal**

إِثْنَا عَشْرِي صَائِجِي

duodenojejunal angle

الرَّأَوِيَّةُ الْإِثْنَا عَشْرِيَّةُ الصَّائِجِيَّة

duodenojejunal flexure

الثَّنِيَّةُ الْإِثْنَا عَشْرِيَّةُ الصَّائِجِيَّة

duodenojejunal fold

الطَّيَّةُ الْإِثْنَا عَشْرِيَّةُ الصَّائِجِيَّة

duodenojejunal fossa (recessus duodenalis)

الحُفْرَةُ الْإِثْنَا عَشْرِيَّةُ الصَّائِجِيَّة (الرَّدْبُ الْإِثْنَا عَشْرِي inferior)
الْعُلَوِي

duodenojejunal recess

الرَّدْبُ الْإِثْنَا عَشْرِي الصَّائِجِي

duodenojejunal sphincter

الْمَصْرَّةُ الْإِثْنَا عَشْرِيَّة

الصَّائِجِيَّة

duodenumesocolic fold (plica duodenalis inferior)

الطَّيَّةُ الْإِثْنَا عَشْرِيَّةُ الْمَسَارِيْقِيَّة (الثَّنِيَّةُ الْإِثْنَا عَشْرِيَّة السُّفْلِيَّة)

duodenopyloric groove (pyloric constriction)	الثَلَمُ	dural	جافَوِيّ
	الْإِثْناعَشْرِيّ الْبَوَائِي (الْقَصْبِيُّ الْبَوَائِي)	dural cul-de-sac	رَدْبَةُ الْجَافِيَّةِ
duodenorenal ligament	الرِّبَاطُ الْإِثْناعَشْرِيّ الْكُلَوِيّ	dural sac	كَيْسُ الْجَافِيَّةِ
duodenum TA	الْإِثْناعَشْرِيّ	dural sheath	غَمَدَةُ الْجَافِيَّةِ
dura	الْجَافِيَّةِ	Duval's nucleus	نَوَاةُ دُوْفَال (قرب نواة العصب تحت اللسان)
dura mater	الْأُمُ الْجَافِيَّةِ	dynamism	الدِّينَامِيكَا



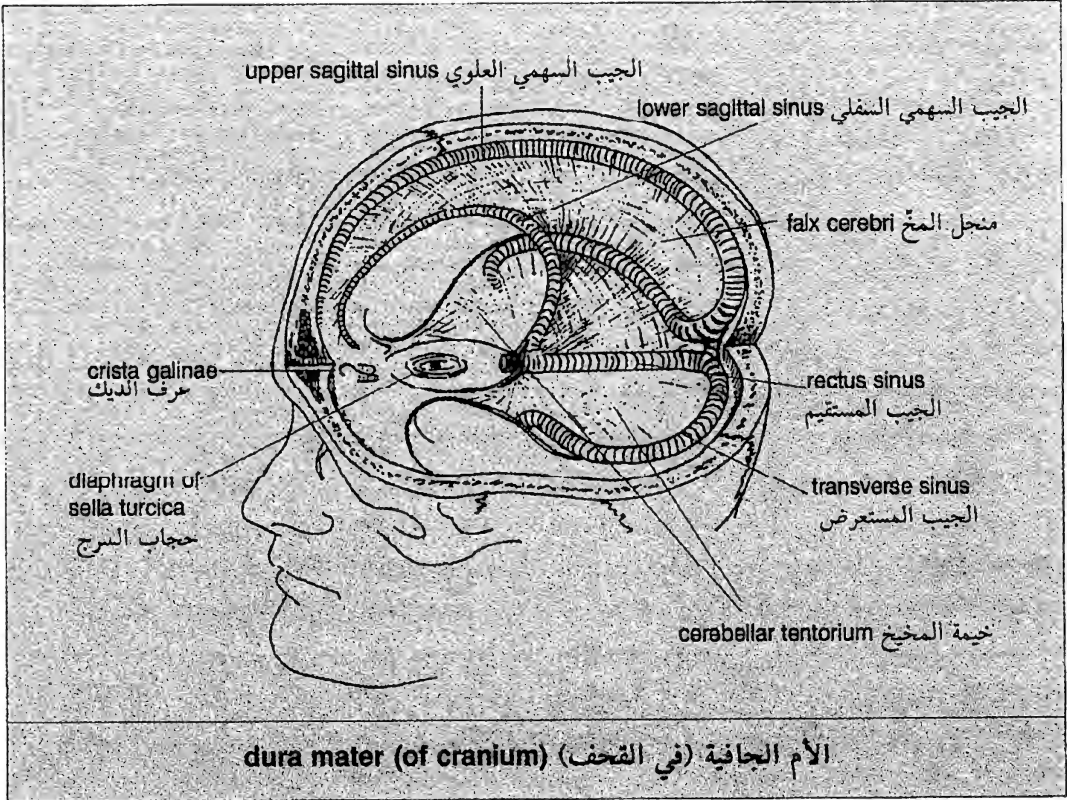

E

ear	أُذُن	efferent	صَادِر
ear dust (statoconia)	غُبَارُ الْأُذُن (غُبَارُ التَّوَاؤُن)	efferent artery	شِرْيَانُ صَادِر
ear pit	وَهْدَةُ الْأُذُن	efferent artery of glomerulus	شِرْيَانُ الْكُبَيَّةِ الصَّادِر
ear tubercle	حُدْبِيَّةُ الْأُذُن	efferent duct	الْقَنَاةُ الصَّادِرَة
ear lobe	شَحْمَةُ الْأُذُن	efferent nerve	عَصَبٌ صَادِر
eardrum	الطَّبْلَةُ (غِشَاءُ الطَّبَل)	efferent neuron	عَصَبُونٌ صَادِر
ear wax	شَحْمَةُ الْأُذُن	efferent pathway, efferent tract	سَبِيلُ صَادِر
Ecker's fissure (sulcus occipitalis transversus)	شَقٌّ	efferent vessel of glomerulus	وِعَاءٌ صَادِرٌ عَنِ الْكُبَيَّةِ
	إِيكَر (التَّلَمُ القَذَائِي الْمُسْتَعْرِض)	egg	بَيْضَة
ecological mortality	مُعْدَلُ الْوَفَايَاتِ الْإِيكُولُوجِي	egg nest	عُشُّ الْبَيْضَةِ (غِلَافُ الْبَيْضَةِ)
ectad (outward)	نَحْوُ الظَّاهِر	elgth nerve (nervus vestibulocochlearis)	العَصَبُ الثَّامِن
ectal	ظَاهِرٌ؛ سَطْحِيّ		(الْعَصَبُ الدَّعْلِيّ الْقَوَقِيّ)
ectethmoid	ظَاهِرُ الْغُرْبَالِي؛ الْكُتْلَةُ الْغُرْبَالِيَّةُ الْوَسْطِيَّةُ	ciloid	مُلْتَقَفٌ
ectethmoidal cartilage	عُضْرُوفُ ظَاهِرِ الْغُرْبَالِي	Eindhoven's triangle	مُثَلَّثُ آيْتِهوفِن
ectocondyle	لُقْمَةٌ ظَاهِرَة	ejaculation	دَفَقٌ
ectocranial	مَتَلَقٌ بِظَاهِرِ الْقَحْفِ	ejaculation center	مَرْكَزُ الدَّفَقِ
ectocuneiform	الْإِسْفِنِيّ الْوَحْشِيّ	ejaculator, ejaculatory	دَافِقَةٌ، دَافِقٌ
ectocuneiform bone (os cuneiform laterale)	الْعَظْمُ	ejaculator seminis (musculus bulbospongiosus)	دَافِقَةُ السَّمَنِ (الْعَصْلَةُ الْبَصْلِيَّةُ الْإِسْفَنِيَّةُ)
	الْإِسْفِنِيّ الْوَحْشِيّ	ejaculatory duct	الْقَنَاةُ الدَّافِقَةُ
ectoentad	مِنْ الْخَارِجِ لِلدَّخِلِ	elastic	مَرْنٌ؛ مَارِنٌ
ectomeninx	السَّحَاءَةُ الظَّاهِرَة	elastic cartilage	عُضْرُوفٌ مَرْنٌ
ectopectoralis (musculus pectoralis major)	الْعَصْلَةُ	elastic fibrocartilage	عُضْرُوفٌ مُلْبَقٌ مَرْنٌ
	الصَّدْرِيَّةُ الْكَبِيرَة	elastic lamella	صَفَاحَةٌ مَرْنَة
ectoperitoneal	مَتَلَقٌ بِالْصَّفَاقِ الْجِدَارِيّ	elastic lamina internal (internal elastic	
ectopterygoid (musculus pterygoideus lateralis)	الْعَصْلَةُ	membrane	الضَّفِيحَةُ الْمَرْنَةُ الْعَائِرَة (الْغِشَاءُ الْمَرْنُ الْعَائِرُ)
	الْجَنَاجِيَّةُ الْوَحْشِيَّةُ	elastic membrane	غِشَاءٌ مَرْنٌ
ectoskeleton	هَيْكَلٌ خَارِجِي	elbow	الْمِرْفَقُ
edeia (the external genitalia)	السَّوَاءَةُ (الْأَعْضَاءُ الثَّنَاسِيَّةُ)	elbow joint (articulatio cubiti)	مَفْصِلُ الْمِرْفَقِ
	الظَّاهِرَة	elbow region	النَّاحِيَةُ الْمِرْفَقِيَّةُ
edentulous ridge (alveolar ridge)	الْحَرْفُ الْأَذْرَدُ (الْحَرْفُ)	eleventh nerve (nervus accessorius)	العَصَبُ الْحَادِي
	السُّنْخِيّ		عَشْرَ (العَصَبُ الْإِضَافِيّ)
edge	حَافَةٌ [ج: حَوَافِي]	ellipsoid, elliptical	إِهْلِيلِيّ
edgewise	مِنْ الْجَانِبِ		



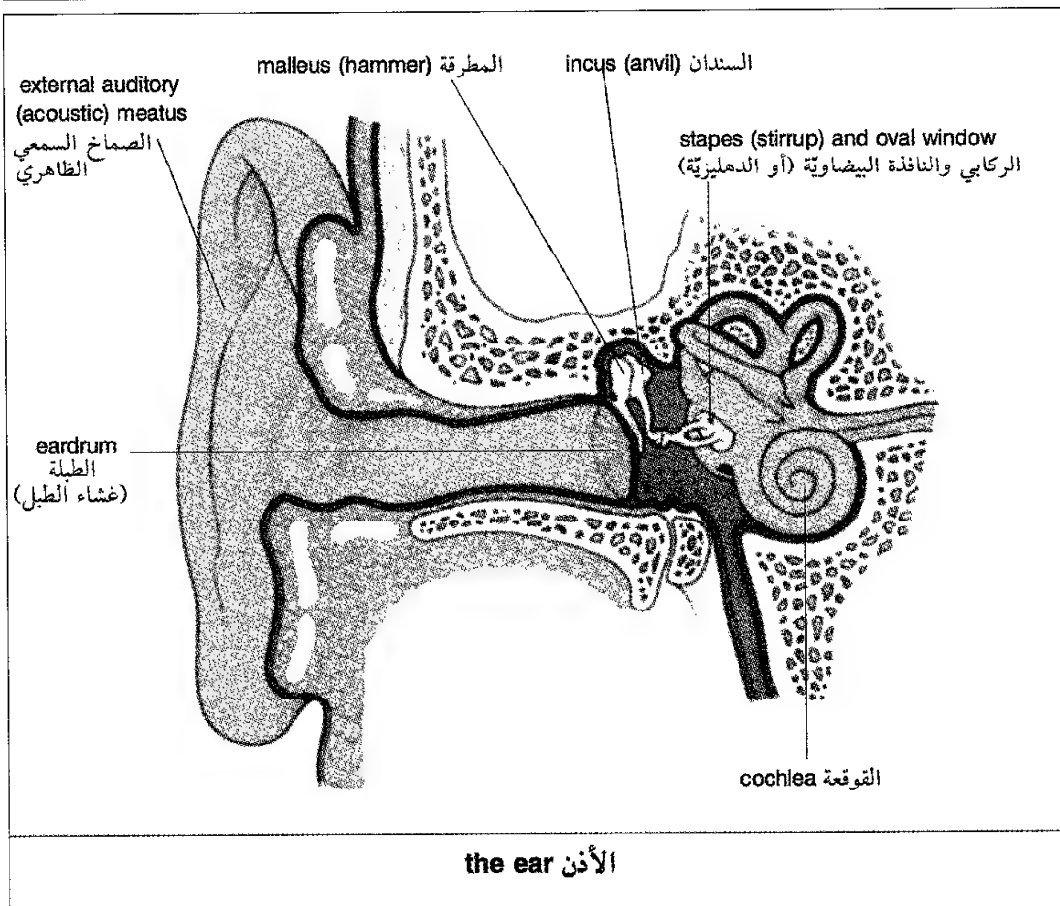

ellipsoidal articulation, ellipsoidal joint مَفْصِلٌ إهليلجيّ

elliptical recess of vestibule الرَّدْبُ الإهليلجيّ للدَّقَلِيز

elytro- (colpo-) سابقة بمعنى المَهْبِل

embouchement مَصَب

embryo- مُضِغَةٌ؛ جَنِين

embryology عِلْمُ الْجَنِين

embryonic cartilage عُضْرُوفٌ مُضِغِيّ

embryotomy تَشْرِيعُ الْجَنِينِ؛ تَقْطِيعُ الْجَنِينِ

emergence بُرُوع

emergence angle زاوِيَةُ البُرُوعِ (للجَذْرِ الشَّعَاعِيّ)

eminence, eminentia بَارِزَةٌ [ج: بَوَارِز]

eminence of cartilage of Santorini (tuberculum

corniculatum TA) بَارِزَةُ عُضْرُوفِ سانتوريني

eminence of concha (مَحْدَبَةُ المَحَارَةِ) بَارِزَةُ المَحَارَةِ



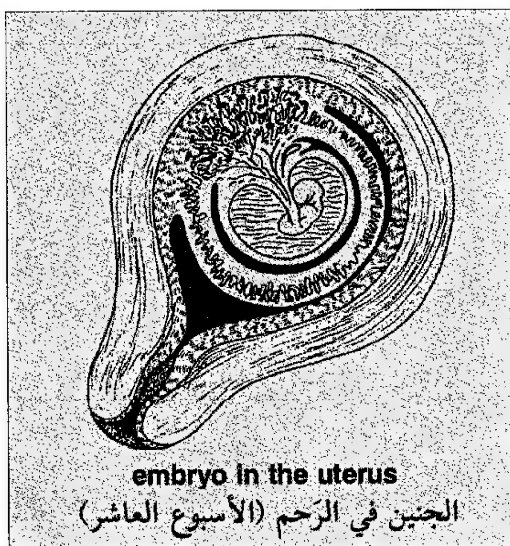

eminence of humerus	بَارِزَةُ الْعَضُد
eminence of scapha (eminentia scaphae)	بَارِزَةُ
	المُضْبَاب (في الأذن الظاهرة)
eminence of superior semicircular canal	بَارِزَةُ
	القَنَاةِ الْهَلَالِيَّةِ الْعُلْوِيَّةِ
eminence of triangular fossa of auricle	بَارِزَةُ
	الحُفْرَةِ الْأُذُنِيَّةِ الْمُثَلَّثَةِ
eminence of triquetral fossa	بَارِزَةُ الْحُفْرَةِ الْمُثَلَّثَةِ
eminentia TA [pl. eminentiae]	بَارِزَةُ [ج: بَوَارِز]
eminentia arcuata TA	الْبَارِزَةُ الْمُقَوَّسَةُ (على المنظم)
	(الصدغي)
eminentia articularis ossis temporalis	بَارِزَةُ مَفْصِلِ
	العَظْمِ الصَّدْغِيِّ
eminentia capitata (capitulum humeri)	الْبَارِزَةُ
	الرُّؤْيَسِيَّةِ (رُؤْيُسِ الْعَضُدِ)
eminentia carpi radialis	الْبَارِزَةُ الرُّسْعِيَّةُ الْكُعْبُرِيَّةُ
eminentia carpi ulnaris	الْبَارِزَةُ الرُّسْعِيَّةُ الرَّذْيِيَّةُ
eminentia cinerea cuneiformis (trigonum nervi vagi)	الْبَارِزَةُ السُّنْجَابِيَّةُ الْإِسْفِينِيَّةُ (مُثَلَّثُ الْعَصَبِ الْمُبْهَمِ)
eminentia collateralis ventriculi lateralis TA	
	الْبَارِزَةُ الْجَانِبِيَّةُ لِلْبَطْنِ الْوَحْشِيِّ

eminentia conchae TA	بَارِزَةُ الْمَحَارَةِ
eminentia cruciata, eminentia cruciformis TA	
	الْبَارِزَةُ الصَّلْبِيَّةُ (للعظم القذالي)
eminentia fallopii	الْبَارِزَةُ الْفَالُويَّةُ (لِمَسْرَى الْعَصَبِ
	الْوَجْهِيِّ)
eminentia fossae triangularis auriculae TA	بَارِزَةُ
	الحُفْرَةِ الْأُذُنِيَّةِ الْمُثَلَّثَةِ
eminentia gracilis (fasciculus gracilis medullae oblongatae)	الْبَارِزَةُ النَّاجِلَةُ (الرُّشْقَةُ) (الْحُزْمَةُ النَّاجِلَةُ
	لِلْبَصَلَةِ)
eminentia hypoglossi (trigonum nervi hypoglossi)	
	الْبَارِزَةُ تَحْتَ اللِّسَانِ (مُثَلَّثُ الْمَصِّبِ تَحْتَ اللِّسَانِ)
eminentia iliopectinea, eminentia iliopubica TA	
	الْبَارِزَةُ الْحَرْفِيَّةُ الْعَائِيَّةُ
eminentia intercondylaris TA, eminentia intercondyloidea	الْبَارِزَةُ بَيْنَ اللَّفْمَتَيْنِ
eminentia jugularis	الْبَارِزَةُ الْوِدَاجِيَّةُ
eminentia lateralis cartilaginis cricoideae (facies articularis thyroidea)	الْبَارِزَةُ الْوَحْشِيَّةُ لِلْعُضْرُوفِ
	الْجَلْقِيِّ (الْوَجْهَةُ الْمُفَصِّلِيَّةُ لِلْعُضْرُوفِ الدَّرَقِيِّ)
eminentia medialis fossae rhomboideae TA	



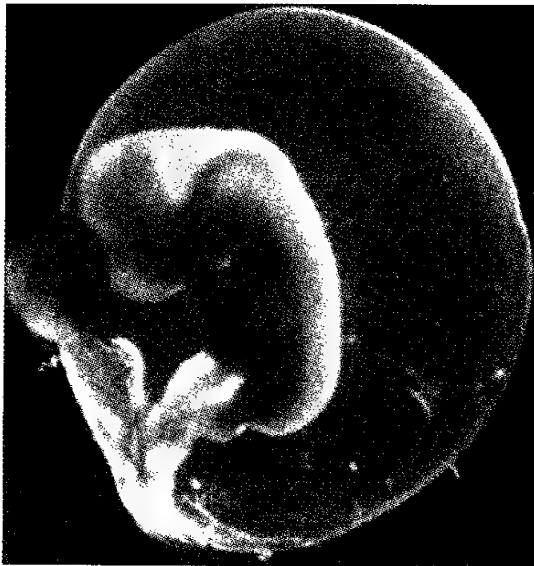

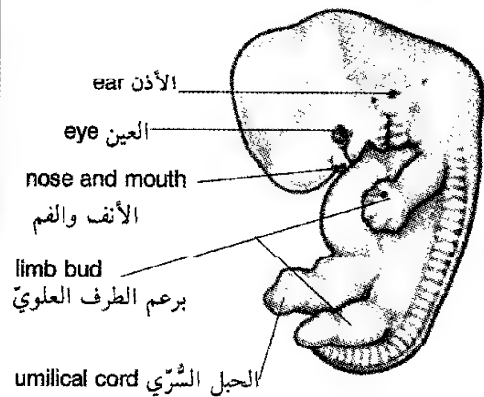

embryo (six weeks)
المضغة (الأسبوع السادس)

البارزة الإنسيّة للحفرة المعينية (في البطن الدماغي)	enamel nodule	عُقْدَةُ مِبْنَائِيَّة
eminentia orbitalis TA	enamel organ	عُضْوُ المِنبَاء
eminentia papillaris, eminentia pyramidalis TA	enamel prism	مَوْشُورُ المِنبَاء
البارزة الهرميّة (في الأذن الوسطى)	enamel rod sheath	غَمْدُ الثُّبُوتِ المِنبَائِيّ
eminentia restiformis	enamel wall	الجِدَارُ المِنبَائِيّ
eminentia scaphae TA	enamelum	مِنبَاء
الظاهرة	enarthrodial	متعلّق بالمُفَصِّلِ الكُرَوِيّ
eminentia symphysis	enarthrodial joint, enarthrosis (spheroidal joint)	مُفَصِّلُ كُرَوِيّ
eminentia triangularis	encapsulated, encapsuled	مَمَحْفُظ
البارزة المثلثة (البارزة الأذنيّة)	encapsulation	تَمَحْفُظ
المثلثة	encephalic	دِمَاعِيّ
eminentia vagi	encephalic region (lamina alaris)	النَّاحِيَةُ الدِّمَاعِيَّةُ
emissaria [sing. emissarium]		(الصَّفِيحَةُ الجَنَاجِيَّةُ)
مَشَابِرُ لَف: مَشَبَرٌ	encephalo-	سَابِقَةٌ بِمَعْنَى الدِّمَاعِ
emissarium [pl. emissaria]	encephalocoele	تَحَاوِيْفُ الدِّمَاعِ؛ الصَّاقُورَةُ (جَوْثُ الْخِشْف)
emissarium condyloideum (vena emissaria	encephalon TA	الدِّمَاعُ
condyloidea)	encephalorachidian (cerebrospinal)	دِمَاعِيّ نُخَاعِيّ
المَشَبَرُ القُفُويّ (الوَرِيدُ المَشَبَرِيُّ القُفُويّ)	end	نَهَايَةً؛ انْتِهَائِيّ
emissarium mastoideum (vena emissaria	end artery	شِرْيَانٌ انْتِهَائِيّ
mastoidea)	end-body	جِسْمٌ انْتِهَائِيّ
المَشَبَرُ الحُشَائِيّ (الوَرِيدُ المَشَبَرِيُّ الحُشَائِيّ)	end bud	بُرْعَمٌ انْتِهَائِيّ
emissarium occipitale (vena emissaria occipitalis)	end bulb	البَصْلَةُ الانْتِهَائِيَّةُ
المَشَبَرُ القُدَالِيّ (الوَرِيدُ المَشَبَرِيُّ القُدَالِيّ)	end bulb of Krause	بَصْلَةُ كَرَاوِزِ الانْتِهَائِيَّةِ
emissarium parietale (vena emissaria parietalis)	end nuclei (terminal nuclei)	النُّوَى المِطْرَافِيَّةُ
المَشَبَرُ الجِدَارِيّ (الوَرِيدُ المَشَبَرِيُّ الجِدَارِيّ)	end organ	عُضْوٌ انْتِهَائِيّ
emissary	end piece	الْقِطْعَةُ الانْتِهَائِيَّةُ
مَشَبَرٌ	end plate	الصَّفِيحَةُ الانْتِهَائِيَّةُ
emissary vein	end point	نُقْطَةُ المُنْتَهَى
وَرِيدٌ مَشَبَرِيّ (يَأْخُذُ الدَّمُ مِنْ جِيبٍ وَرِيدِي	end tube	أَنْبُوبٌ نِهَائِيّ
داخِلِ القحفِ المِ، وَرِيدٌ خَارِجِ القحفِ)	endastral	دَاخِلُ الْأُذُنِ
emissary vein mastoid	endbrain (telencephalon)	الدِّمَاعُ الانْتِهَائِيّ
الوَرِيدُ المَشَبَرِيُّ الحُشَائِيّ	endocanthion	المُؤَيَّقِيّ (نُقْطَةُ تَشْرِيحِيَّةٍ فِي القِيَاسَاتِ البَشَرِيَّةِ لِلْعَيْنِ
empty		وَالجَمِجَمَةِ)
فَاوَجٌ	endocardial	شُعَافِيّ
empty intestine (jejunum)	endocardial ridge (bulbar ridge)	الحَرْفُ الشُّعَافِيّ
المَعَى الْفَارِغُ (الصَّائِمُ)		
emulgent		
مُصْرَفٌ		
emulgent vein		
الوَرِيدُ المُصْرَفُ (فَرْعُ الْوَرِيدِ المَنَوِي الْأَسْر)		
emunctory (excretory)		
مُفْرَغٌ؛ إِفْرَاجِيّ		
en plaque		
لُويحيّ		
enamel		
مِنبَاء		
enamel grooves		
أَتْلَامُ المِنبَاء		
enamel knot		
عُقْدَةُ المِنبَاء		
enamel lamellae		
صُفَاحَاتُ مِنبَائِيَّة		
enamel node		
عُقْدَةُ مِنبَائِيَّة		

endocardium TA	الشَّعَاف (الْحَرْفُ البَصَلِي)
endoceliac	دَاخِلُ الْجَوْف
endocervix	بَاطِنُ عُنُقِ الرَّجَم
endochondral bone	عَظْمٌ عُضْرُوفِي
endocranial	دَاخِلُ الْقُحْف
endocranium	بَاطِنَةُ الْقُحْف
endocrine	صَمَاوِيّ؛ مَتَعَقٌ بِالْغُدِّ الصَّم
endocrine system	الجِهَازُ الصَّمَاوِيّ؛ جِهَازُ الْغُدِّ الصَّم
endocuticle	بَاطِنَةُ الْجُلْدَةِ
endocyst	بَاطِنَةُ الْكَيْسَةِ
endolymph, endolymph TA	اللَّمْفُ الْجَوَانِيّ؛ اللَّمْفُ الْبَاطِن
endolymphangial	دَاخِلُ الْوِعَاءِ اللَّمْفِيّ؛ مَعْلَقٌ بِبَطَانَةِ الْوِعَاءِ اللَّمْفِيّ
endolymphatic	مَعْلَقٌ بِاللَّمْفِ الْجَوَانِيّ؛ بِاللَّمْفِ الْبَاطِن
endolymphatic duct	الْقَنَاةُ اللَّمْفِيَّةُ الْبَاطِنَةُ
endolymphatic labyrinth (labyrinthus membranaceus)	تِيَةُ اللَّمْفِ الْبَاطِن (التِيَةُ الْغُشَائِي)
endolymphatic sac	الْكَيْسُ اللَّمْفِيّ الْبَاطِن
endomeninges	السَّحَايَا الْبَاطِنَةُ
endometria [sing. endometrium]	بَطَانَاتٌ رَحِمِيَّةٌ [ف: بَطَانَةُ الرَّجَم]
endometrial	بَطَانِيّ رَحِمِيّ
endometrium [pl. endometria]	بَطَانَةُ الرَّجَم
endoneural	مَتَعْلَقٌ بِاللِّفِ الْعَصَبِيّ
endoneural sheath, endoneurium	غَمْدُ اللَّفِ الْعَصَبِيّ
endopelvic	دَاخِلُ الْحَوْض؛ بَاطِنُ الْحَوْض
endopelvic fascia	لِفَافَةُ بَاطِنِ الْحَوْض
endopericardial	شَعَافِيّ تَامُورِيّ
endorrhachis	جَافِيَّةُ الشَّعَاف
endoscopy	تَنْظِيرٌ دَاخِلِيّ
endoskeleton	هَيْكَلٌ دَاخِلِيّ
endosteal lamella	صَفَاحَةٌ دَاخِلُ الْعَظْم
endosteum TA	بَطَانَةُ الْعَظْم
endotendineum, endotenon	بَاطِنَةُ الْوَتَر

endothelial	بَطَانِيّ
endothelium [pl. endothelia]	بَطَانَةٌ [ج: بَطَانَت]
endothelium camerae anterioris bulbi (epithelium posterius corneae TA)	بَطَانَةُ الْعُرْفَةِ الْأَمَامِيَّةِ لِلْبَصَلَةِ (الظَّهَارَةُ الْخَلْفِيَّةُ لِلْقَرْنِيَّة)
endothelium camerae anterioris oculi (epithelium posterius corneae TA)	بَطَانَةُ الْعُرْفَةِ الْأَمَامِيَّةِ لِلْعَيْنِ (الظَّهَارَةُ الْخَلْفِيَّةُ لِلْقَرْنِيَّة)
endothoracic	دَاخِلُ الصَّدْر
endothoracic fascia	لِفَافَةُ بَاطِنِ الصَّدْر
endotracheal	دَاخِلُ الرُّغَامِيّ
ensiform	سَيْفِي الشَّكْلِ
ensiform appendix (processus xiphoideus)	الرَّائِدَةُ السَّيْفِيَّةُ؛ الدُّبُلُ الْخُنْجَرِيّ؛ الرَّهَابَةُ
ensiform cartilage (processus xiphoideus)	الْعُضْرُوفُ الْخُنْجَرِيّ؛ الرَّهَابَةُ
ensiform process of sphenoid bone (ala minor ossis sphenoidalis)	النَّائِيَةُ الْخُنْجَرِيَّةُ لِلْعَظْمِ الْوَرْدِيّ (الْجَنَاحُ الصَّغِيرُ لِلْعَظْمِ الْوَرْدِيّ)
ensiform process of sternum (processus xiphoideus)	النَّائِيَةُ الْخُنْجَرِيَّةُ لِلْقَصِّ (النَّائِيَةُ الرَّهَابِيَّة)
ensisternum (processus xiphoideus TA)	الرَّهَابَةُ
entad	تَحَوُّ الدَّاخِلِ
ental	دَاخِلِيّ؛ مَرْكَزِيّ
entepicondyle	لَقِيْمَةُ الْعَضْدِ الْإِنْسِيَّةِ
enteric	مِعْوِيّ
enteric ganglia (ganglia of autonomic plexuses)	الْعُقْدُ الْمِعْوِيَّةُ (عُقْدُ الصَّفَائِرِ الْمُسْتَقِلَّةِ)
enteric plexus (plexus entericus TA)	الصَّفِيرَةُ الْمِعْوِيَّةُ
enterocoelic	مِعْوِيّ بَطْنِيّ
enterocoelic pouch	الْجَيْبَةُ الْمِعْوِيَّةُ الْبَطْنِيَّةُ
enterohepatic	مِعْوِيّ كَبِدِيّ
enterohepatic circulation	الدَّوْرَانُ الْمِعْوِيّ الْكَبِدِيّ
enteron	الْأَمْعَاءُ؛ الْقَنَاةُ الْهَضْمِيَّةُ
enteroptychy	تَفْنِيَّةُ الْأَمْعَاءِ
enthesis	1. ارْتِكَازُ (التَّصَلَّة) 2. طُعْمٌ مَغْرُوسٌ

enthesitis	التهاب الارتكاز	epicardia	غلاية الفؤاد
entocnemial	ظنبوبي أنسي	epicentral	ملتصق بجسم الفقرة
entocranial (endocranial)	داخل القحف	epicerebral	فوق المخ
entocuneiform bone (os cuneiform mediale)	العظم الإسفيني الإنسي	epicerebral space	الحيز فوق المخ
entodermal	معوي جلدي	epicolic	فوق القولون
entodermal canal (canalis alimentarius TA)	القناة المعوية الجلدية (القناة الهضمية)	epicondylar	لحمي
entoectad	من الداخل للخارج	epicondylar olecranon groove	الثلم اللبني الرجي
entohyal	متعلق بأنسي اللامي	epicondylar [sing. epicondylus]	لقيمات [ف: لقيمة]
entomion	الفؤدي (نقطة تشريحية في العظم الجداري)	epicondylar, epicondylar	لحمي
entoocclptal	صافوي قذالي	epicondylus TA [pl. epicondylar]	لقيمة [ج: لقيمات]
entophyte (endophyte)	نابوت داخلي	epicondylus lateralis femoris TA	لقيمة الفخذ
entorbital	داخل الحجاج	epicondylus lateralis humeri TA	الوحيية
entorbital fissure	شق داخل الحجاج	epicondylus medialis femoris TA	لقيمة العضد
entorhinal	متعلق بالباحة الشمية الداخلية	epicondylus medialis humeri TA	الوحيية
entorhinal cortex	القشرة الشمية الداخلية	epicondylus medialis humeri TA	لقيمة العضد
entrails	الأعناق (الأشعاء والأشفاء)	epicondylus medialis humeri TA	الإنسية
entrance	مدخل	epicoracoid	فوق الغرابي
eparterial	فوق الشريان	epicostal	فوق الضلع
epaxial	فوق المحور	epicranial	متعلق بالشوارة (ظاهرة القحف)
epaxial musculature	مجموع عضلات المحور الظهري	epicranial aponeurosis (galea aponeurotica TA)	سفاق الشوارة (الخوذة السفائية)
epencephalic	مخخي؛ متعلق بالدماغ التالي	epicranial muscles	عضلات الفروة
epencephalon	المخخي؛ الدماغ التالي	epicranium	الشوارة (ظاهرة القحف)
ependyma TA, epencephal	البطانة العصبية	epiderm	البشرة
ependymal	متعلق بالبطانة العصبية	epidermal	بشروي
ependymal layer	طبقة البطانة العصبية	epidermal bud	برعم بشروي
ependymal zone	منطقة البطانة العصبية	epididymal	بربيخي
ependymoblast	الأرومة البطانة العصبية	epididymis TA [pl. epididymides]	البربخ [ث: بربخان ج: برباخ]
eph-	سابقة بمعنى فوق	epididymo-	سابقة بمعنى البربخ
ephippium (sella turica)	السرّج التركي	epididymodeferential	بربيخي أسهري
epicanthal	متعلق بغلاية الموق	epidural	فوق الجافية
epicanthal fold, epicanthine fold (plica palpebronasalis TA)	طية غلاية الموق (التيبة الجفنية)	epifascial	فوق النفاة
	(الأنفية)	epigaster (hindgut)	المعى الخلفي

epigastric	شُرْصُوفِيّ
epigastric angle	زاوية شُرْصُوفِيّة
epigastric artery	الشَّرِيَانُ الشُّرْصُوفِيّ
epigastric fold (plica umbilicalis lateralis)	الطَّيَّةُ الشُّرْصُوفِيّة (الْقَبْضَةُ الشُّرْصُوفِيّة)
epigastric fossa (1. fossa epigastrica 2. urachal fossa)	1. حُفْرَةُ المَرِطَاء 2. الحُفْرَةُ الشُّرْصُوفِيّة
epigastric plexus (celiac plexus)	الضَّفِيرَةُ الشُّرْصُوفِيّة (الضَّفِيرَةُ البَطْنِيّة)
epigastric region	التَّاجِيَةُ الشُّرْصُوفِيّة
epigastric zone	الْمِنْطَقَةُ الشُّرْصُوفِيّة
epigastrium TA	الشُّرْصُوف
epigenital	فَوْقَ الغُدَّةِ التَّناسُليّةِ
epiglottic	لِسَانُ مِزْمَارِيّ؛ متعلّق بِلسَانِ المِزْمَارِ
epiglottic cartilage	عُضْرُوفُ لِسَانِ المِزْمَارِ
epiglottic petiole	عُنُقُ لِسَانِ المِزْمَارِ
epiglottic tubercle	الحُدْبَةُ اللِّسَانِيّة-مِزْمَارِيّة
epiglottidean	لِسَانُ مِزْمَارِيّ
epiglottis TA	لِسَانُ المِزْمَارِ؛ الفَلَكَةُ
epiglottohyoidean	لِسَانُ مِزْمَارِيّ لَامِيّ
epihyal	متعلّق بِأَعْلَى اللَّامِيّ؛ فَوْقَ اللَّامِيّ
epihyal ligament (ligamentum stylohyoideum)	الرِّبَاطُ فَوْقَ اللَّامِيّ (الرِّبَاطُ الإِبْرِيّ اللَّامِيّ)
epihyoid	فَوْقَ اللَّامِيّ
epilamellar	فَوْقَ الغِشَاءِ القَاعِيّ
epimandibular	فَوْقَ الفَكِّ السُّفْلِيّ
epimeric muscle	عَضَلَاتُ القَسَمِ الخَلْفِيّ
epimysium TA	غِمدُ العَصَلَةِ
epineural	فَوْقَ القَوْسِ العَصَبِيّة
epineurium TA	غِلَافُ العَصَبِ
epiorchium (lamina visceralis tunicae vaginalis testis)	الصَّفِيحَةُ الحَشَوِيّةُ لِلْغِلَالَةِ الغِمْدِيّةِ لِلْحُصِيّةِ
epiotic	فَوْقَ الأُذُنِ
epiotic center	مَرْكَزُ تَعَطُّمِ النَّاتِيءِ الحُشَائِيّ
epipatellar	فَوْقَ الرِّضْفَةِ
epipericardial	فَوْقَ التَّامُورِ

epipericardial ridge	الحَرْفُ النّخَاطِيّ التَّامُورِيّ
epipharyngeal (nasopharyngeal)	بُلْعُومِيّ أَنْفِيّ
epipharynx (nasopharynx)	البُلْعُومُ الأنْفِيّ
epiphyseal	مُشَاشِيّ
epiphyseal cartilage	عُضْرُوفُ مُشَاشِيّ
epiphyseal center	مَرْكَزُ مُشَاشِيّ
epiphyseal line	خَطُّ مُشَاشِيّ
epiphyscal plate (cartilago epiphysialis)	الصَّفِيحَةُ المُشَاشِيّة (العُضْرُوفُ المُشَاشِيّ)
epiphyseal process (epiphysis)	النَّاتِيءُ المُشَاشِيّ (المُشَاشَة)
epiphyseal synchondrosis (synchondrosis epiphyscos)	الالتِحَامُ العُضْرُوفِيّ المُشَاشِيّ
epiphyses [sing. epiphysis]	مُشَاش؛ مُشَاشَات [ف. مُشَاشَة]
epiphysial (epiphysal)	مُشَاشِيّ
epiphysis [pl. epiphyscs]	مُشَاشَة [ج: مُشَاش؛ مُشَاشَات]
epiphysiodesis	تَثْبِيثُ المُشَاشَة
epiphysoid	شَبِيهُ المُشَاشَة
epipial	فَوْقَ الأمِّ الحَنُونِ
epipleural	فَوْقَ الجَنَةِ
epiplexus	الضَّفِيرَةُ المُعْتَلِيّة
epiplo-	سَابِقَة بِمعنى التَّرَب
epiploa	ثُروب (ف: ثُروب)
epiploic	ثُرْبِيّ
epiploic appendices	الرَّوَايِدُ الثَّرْبِيّة
epiploic cavity (bursa omentalis)	الجَوْفُ الثَّرْبِيّ (الجِرَابُ الثَّرْبِيّ)
epiploic orifice (foramen epiploicum)	القَوَهِةُ الثَّرْبِيّة (الثَّقْبَةُ الثَّرْبِيّة)
epiploic sac (omental bursa)	الكَيْسُ الثَّرْبِيّ (الجِرَابُ الثَّرْبِيّ)
epiploon	الثَّرَب
epiplosarcomphalous	ثُرْبِيّ سُرِّي عَصَلِيّ
epipteric	فَوْقَ الجَنِيحِي (نقطة تشريحية في القياسات البشرية)
epipyramis	المَهْرِيم
epirotulian	فَوْقَ الرِّضْفَةِ

episclera	ظاهر الصلبة	eporphoron TA	المباض
episcleral	متعلق بظاهر الصلبة	equator TA	خط استواء
episcleral space	الحيز فوق الصلبة	equator bulbi oculi TA, equator of eyeball	خط استواء المقلة
epispinal	فوق النخاع	equator lentis TA, equator of crystalline lens,	
epispinal space	الحيز فوق النخاع	equator of lens	خط استواء العدسة
episternal	فوق القص	equatorial	استوائي
episternal cartilage	الغضروف فوق القص	Erb's point	نقطة إيرب (نقطة أعلى الترقوة ب-2 سم يؤدي تنبيهها الى تقلص عدد من عضلات الذراع)
epistropheus (axis TA)	المحور (الفقرة الرقية الثانية)	erectile	ناشط
epitela (velum medullare superius)	الشراع النخاعي العلوي	erection	انتعاش
epitendineum	غمد الوتر	erection center	مركز الانتعاش
epitenon	غلاظة الوتر	erector	1. مقيفة للشعرة 2. ناصبة للفقر 3. ناعطة للقضيب (عضلة)
epithalamic	مهيدي؛ فوق المهاد	erector muscle of penis	العضلة الناعطة للقضيب
epithalamus TA	المهيد	erector muscle of spine	العضلة الناصبة للفقر
epithelium [pl. epithelia]	ظهارة [ج: ظهارات]	erector pili muscle	العضلة المقيفة للشعرة
epithelial	ظهاري	esophageal	مريئي
epithelial cuff	كفة ظهارية	esophageal impression of liver	انطباع المريء على الكبد
epithelial invagination	انغلاف ظهاري	esophageal opening in diaphragm (hiatus)	
epitrichial layer	الطبقة الأقرب للسطح (عند الجنين)	oesophageus	الفتحة المريئية للحجاب (الفرجة المريئية)
epitriquetrum (epipyramis)	هرم	esophageal plexus	الضميرة المريئية
epitrochanterial	فوق المدور	esophageal ring	الحلقة المريئية
epitrochlea (epicondylus medialis humeri TA)	الكبرة (اللقمة العضدية الإنسية)	esophageal web	وترة المريء
epitrochlear	بكبري	esophagogastric	مريئي معدي
epitrochleoanconeus muscle	العضلة الكبرية المرفقية	esophagogastric junction	الموصل المريئي المعدي
epiturbinate	فوق المحارة	esophagogastric orifice	فوهة الفؤاد
epitympanic	فوق الطبل؛ متعلق بالرذب فوق الطبلي	esophagohiatal	مريئي فرجوي
epitympanic recess	الرذب فوق الطبل	esophagopharyngeal	مريئي بلعومي
epitympanum (recessus epitympanicus TA)	الرذب فوق الطبلي	esophagopharynx	البلعوم المريء
epitype	متخم [ج: مخاتيم] (مجموعة من الحواتم)	esophagus TA	المريء
epityphlitis	التهاب الزائدة؛ التهاب جنيب الأمور	essential	أساسي
epityphlon	الزائدة الدودية	essential organ of thalamus	عضو وهادي أساسي
epivertebral	فوق الفقرة	esthesia	جس
eponychium TA	سليقة الظفر (في الجنين)؛ فوق الظفر (الجليدة)	ethmo-	سابقة بمعنى العرنال

ethmocranial	غُرْبَالِي قِيْحِي	ethmoidal spine of Macalister (crista
ethmofrontal	غُرْبَالِي جَبْهِي	sphenoidalis) السُّوَكَةُ الْغُرْبَالِيَّةُ بِحَسَبِ مَا كَالِيسْتَر (الْعُرْفُ
ethmoid	غُرْبَالِي	الْوَتْدِي)
ethmoid angle	الزَّوَايَةُ الْغُرْبَالِيَّةُ	ethmoidal sulcus of nasal bone الثَّلَمُ الْغُرْبَالِي لِعَظْمِ
ethmoid antrum (sinus ethmoidale TA)	الغَارُ	الْأَنْفِ
	الغُرْبَالِي (الْجَيْبُ الْغُرْبَالِي)	ethmoidofrontal غُرْبَالِي جَبْهِي
ethmoid artery	الشَّرِيَانُ الْغُرْبَالِي	ethmoidofrontolacrimonal غُرْبَالِي جَبْهِي دَمْعِي
ethmoid bone (os ethmoidale TA)	العَظْمُ الْغُرْبَالِي	ethmoidofrontosphenoidal غُرْبَالِي جَبْهِي وَتْدِي
ethmoid canals	الْأَقْنِيَّةُ الْغُرْبَالِيَّةُ	ethmoidomaxillary suture الدَّرَزُ الْغُرْبَالِي الْفَكِّ-عُلْوِي
ethmoid cornu (concha nasalis media TA)	الْقَرْنُ	ethmoidovomerine, ethmovomerine غُرْبَالِي مِيَكَمِي
	الغُرْبَالِي (الْمَحَارَةُ الْأَقْنِيَّةُ الْمُتَوَسِّطَةُ)	ethmolacrimonal غُرْبَالِي دَمْعِي
ethmoid crest of maxilla	الْعُرْفُ الْغُرْبَالِي لِلْفَكِّ	ethmomaxillary غُرْبَالِي فَكِّي
	الْعُلْوِي	ethmonasal غُرْبَالِي أَنْفِي
ethmoid crest of palatine bone	الْعُرْفُ الْغُرْبَالِي	ethmopalatal غُرْبَالِي سَنَكِي
	لِعَظْمِ الْحَنَكِ	ethmosphenoid غُرْبَالِي وَتْدِي
ethmoid fissure (meatus nasi superior)	الشَّقُّ	ethmoturbinal غُرْبَالِي مُحَارِي
	الغُرْبَالِي (الصَّمَاخُ الْأَنْفِي الْعُلْوِي)	ethmovomerine غُرْبَالِي مِيَكَمِي
ethmoid fossa	حُفْرَةُ الْغُرْبَالِي	ethmovomerine plate الصَّفِيحَةُ الْغُرْبَالِيَّةُ الْوِيَكَمِيَّةُ
ethmoid nerve	العَصَبُ الْغُرْبَالِي	eupraxis center مَرْكَزُ سَوَائِيَّةِ الْأَدَاءِ (مَرْكَزُ تَنْسِيْقِ حَرَكَي)
ethmoid process	النُّتُو الْغُرْبَالِي	eurymeric مُسْتَدِيرُ الْفَخْذِ
ethmoidal	غُرْبَالِي	euryon الْعُرْيَضِي (نَقْطَةُ تَشْرِيحِيَّةِ فِي الْعَظْمِ الْجِدَارِي)
ethmoidal artery	الشَّرِيَانُ الْغُرْبَالِي	euryopia اتِّسَاعُ الْعَيْنَيْنِ؛ اتِّسَاعُ مَا بَيْنَ الْعَيْنَيْنِ
ethmoidal foramen	الثَّقْبَةُ الْغُرْبَالِيَّةُ	eurysonic دَعْدَاعٍ (قَصِيرُ الْقَامَةِ عَرِضُ الْجِسْمِ)
ethmoidal groove	الثَّلَمُ الْغُرْبَالِي	eustachian canal (tuba auditiva) نَفَقُ يَوْسَتَاكِوَسِ
ethmoidal incisure of frontal bone, ethmoidal		(النَّفِيرِ)
notch of frontal bone	الثَّلْمَةُ الْغُرْبَالِيَّةُ لِلْعَظْمِ الْجَبْهِي	eustachian cartilage (cartilago tubae auditivae)
ethmoidal infundibulum of cavity of nose	الْقِمْعُ	عُضْرُوفُ يَوْسَتَاكِوَسِ (عُضْرُوفُ النَّفِيرِ السَّمْعِي)
	الغُرْبَالِي لِحُجُوفِ الْأَنْفِ	eustachian cushion (torus tubarius) وَسَادَةُ يَوْسَتَاكِوَسِ
ethmoidal infundibulum of ethmoid bone	الْقِمْعُ	(الْحَيْدُ النَّفِيرِي)
	الغُرْبَالِي لِعَظْمِ الْغُرْبَالِي	eustachian muscle (musculus tensor tympani) عَضَلَةُ
ethmoidal labyrinth	الْيَنِيَّةُ الْغُرْبَالِيَّةُ	يَوْسَتَاكِوَسِ (الْعَضَلَةُ الْمُؤَتَّرَةُ لِلطَّلْبَةِ)
ethmoidal notch	الثَّلْمَةُ الْغُرْبَالِيَّةُ	eustachian tonsil اللَّوْرَةُ النَّفِيرِيَّةُ
ethmoidal process of Macalister (crista		النَّفِيرِ (السَّمْعِي)
sphenoidalis)	الثَّانِي الْغُرْبَالِي لِمَاكَ كَالِيسْتَر (عُرْفُ الْعَظْمِ	eustachian valve (valvula venae cavae inferioris)
	الْوَتْدِي)	صِمَامُ يَوْسَتَاكِوَسِ (صِمَامُ الْوَرِيدِ الْأَخْفُوفِ السُّفْلِي)
ethmoidal sinus	الْجَيْبُ الْغُرْبَالِي	evertor مُسْتَنَفَّةُ (عَضَلَةُ)

Ewald's node (sentinel node) عُقْدَةُ إِبْوَالد (العُقْدَةُ الْخَافِرَةُ)

excavatio TA [pl. excavationes] لَحْفٌ [ج: ألْحَاف]

excavatio disci TA, excavatio papillae nervi

optici لَحْفُ الْحُلَيْمَةِ (الْبَصَرِيَّة)

excavatio rectouterina TA اللَّحْفُ الْمُسْتَقِيمِي

الرَّجْمِي

excavatio rectovesicalis TA اللَّحْفُ الْمُسْتَقِيمِي

الْمَثَانِي

excavatio vesicouterina TA اللَّحْفُ الْمَثَانِي الرَّجْمِي

excavation لَحْفٌ

excavationes [sing. excavatio] أَلْحَاف [ف: لَحْف]

excitable area بَاحَةٌ مُسْتَنَارَةٌ

exciter nerve عَصَبٌ مُسْتَثِيرٌ

excitomotor area بَاحَةٌ مُسْتَنَارَةٌ حَرَكِيَّةٌ

excitoreflex nerve عَصَبٌ مُسْتَثِيرٌ لِلْمُنْعَكَسِ

exclave مُقْتَلَفٌ (قسم مفصل عن العضو)

excretory مُفْرَغٌ؛ إِفْرَاقِي

excretory duct قَنَاةٌ مُفْرِغَةٌ

excretory duct of seminal vesicle القَنَاةُ الْمُفْرِغَةُ

لِلْحَوَيْصَةِ الْمَنَوِيَّةِ

excretory duct of testis القَنَاةُ الْمُفْرِغَةُ لِلْخُصِيَّةِ

excretory pore مَسَمٌ إِفْرَاقِي

excurrent صَادِرٌ؛ إِفْرَاقِي

exitus مَخْرَجٌ

exitus pelvis مَخْرَجُ الْحَوْضِ

exoccipital 1. خَارِجُ الْقَذَالِي 2. قَذَالِيٌّ خَارِجِيٌّ

exoccipital bone عَظْمٌ قَذَالِيٌّ خَارِجِيٌّ

exoccipital part of occipital bone (pars lateralis

ossis occipitalis) الْجُزْءُ خَارِجُ الْقَذَالِيِّ لِلْعَظْمِ الْقَذَالِيِّ

(الْجُزْءُ الْوُخْشِيُّ لِلْعَظْمِ الْقَذَالِيِّ)

exophytic خَارِجِيٌّ التَّنَبُّتُ

exoskeleton هَيْكَلٌ خَارِجِيٌّ

expansion تَوْسِيعٌ

expansion of the arch تَوْسِيعُ الْقَوْسِ (فِي الْفَكِّ الْعُلْوِيِّ)

expiratory زَفِيرٌ

expiratory center مَرَكَزُ الزَّفِيرِ

extension اُمْتِدَادٌ

extension per contiguitatem اُمْتِدَادٌ بِالْمُجَاوَرَةِ

extension per continuitatem اُمْتِدَادٌ بِالتَّصَالِ

extension per saltam اُمْتِدَادٌ بِالْقَفْزِ

extensor TA بِاسِطَةٌ (عضلة)

extensor condyle of humerus (epicondylus lateralis

humeri) نُقْمَةُ الْعَضُدِ الْبَاسِطَةِ (نُقْمَةُ الْعَضُدِ الْوُخْشِيَّةِ)

extensor muscle of fingers الْعَصَلَةُ الْبَاسِطَةُ لِلْأَصَابِعِ

extensor muscle of index finger الْعَصَلَةُ الْبَاسِطَةُ

لِسَبَابَةِ الْيَدِ

extensor muscle of little finger الْعَصَلَةُ الْبَاسِطَةُ

لِخَنْصَرِ الْيَدِ

extensor surface السَّطْحُ الْبَاسِطُ

exterior, external, externus ظَاهِرٌ؛ خَارِجِيٌّ

external angle of border of tibia الزَاوِيَةُ الظَّاهِرَةُ

لِحَاةِ الظُّنْبُوبِ

external angle of scapula الزَاوِيَةُ الظَّاهِرَةُ لِلْكَتِفِ

external aperture of aqueduct of vestibule

الْفُتْحَةُ (apertura externa aqueductus vestibuli TA)

الظَّاهِرَةُ لِلْسَّالِي الدَّمْلِيزِيِّ

external aperture of canaliculus of cochlea

الْفُتْحَةُ (apertura externa canaliculi cochleae TA)

الظَّاهِرَةُ لِلثَّقِيقِ الْقَوْعَةِ

external aperture of tympanic canaliculus

الْفُتْحَةُ (apertura externa canaliculi tympanici TA)

الظَّاهِرَةُ لِلثَّقِيقِ الطَّبْلِيِّ

external auditory canal (الصَّمَاخُ الظَّاهِرُ

السَّمْعِيُّ الظَّاهِرُ)

external auditory meatus الصَّمَاخُ السَّمْعِيُّ الظَّاهِرُ

external border of tibia (facies lateralis tibiae)

الْحَافَةُ الظَّاهِرَةُ لِلظُّنْبُوبِ (الْوَجْهُ الْوُخْشِيُّ لِلظُّنْبُوبِ)

external canthus اللَّحَاطُ؛ الزَاوِيَةُ الظَّاهِرَةُ لِلْعَيْنِ

external capsule الْمِحْفَظَةُ الظَّاهِرَةُ

external carotid artery الشَّرْيَانُ السَّبَاتِي الظَّاهِرُ

external coat of capsule of graafian follicle الْغِلَافَةُ

الظَّاهِرَةُ لِمِحْفَظَةِ جُرَيْبِ غَرَاثٍ

external coat of esophagus الغِلَاةُ الظَّاهِرَةُ لِلْمَرِيءِ
 external coat of ureter الغِلَاةُ الظَّاهِرَةُ لِلْحَالِبِ
 external coat of vessels الغِلَاةُ الظَّاهِرَةُ لِلْأَوْعِيَةِ
 external coat of viscera الغِلَاةُ الظَّاهِرَةُ لِلْأَخْشَاءِ
 external condyle of femur (condylus lateralis femoris) لُقْمَةُ الْفَخِذِ الظَّاهِرَةِ (لُقْمَةُ الْفَخِذِ الْوُخْشِيَّةِ)
 external condyle of humerus (epicondylus lateralis humeri) لُقْمَةُ الْعَصْدِ الظَّاهِرَةِ (لُقْمَةُ الْعَصْدِ الْوُخْشِيَّةِ)
 external condyle of tibia (condylus lateralis tibiae) لُقْمَةُ الظُّبُوبِ الظَّاهِرَةِ (لُقْمَةُ الظُّبُوبِ الْوُخْشِيَّةِ)
 external conjugate الْمُتَقَارِنُ الظَّاهِرُ
 external crus of anterior inguinal ring السَّاقُ الظَّاهِرَةُ لِلْحَلَقَةِ الْأُرْبِيَّةِ الْأَمَامِيَّةِ
 external cuneiform bone (os cuneiform laterale) الْعَظْمُ الْإِسْفِينِيُّ الظَّاهِرُ (الْعَظْمُ الْإِسْفِينِيُّ الْوُخْشِيَّ)
 external ear الْأَذُنُ الظَّاهِرَةُ
 external epicondyle of femur لُقْمَةُ الْفَخِذِ الظَّاهِرَةِ
 external epicondyle of humerus لُقْمَةُ الْعَصْدِ الظَّاهِرَةِ
 external extremity of clavicle النِّهَائَةُ الظَّاهِرَةُ لِلتَّرْقُوتِ
 external genitalia الْأَعْضَاءُ التَّنَاسُلِيَّةُ الظَّاهِرَةُ
 external intercostal aponeurosis (membrana intercostalis externa TA) السِّفَاقُ الْوَرَبِيُّ الظَّاهِرُ (النِّشَاءُ الْوَرَبِيُّ الظَّاهِرُ)
 external lamina of peritoneum (peritoneum parietale) الصِّفِيحَةُ الصِّفَافِيَّةُ الظَّاهِرَةُ (الصِّفَاقُ الْجِدَارِيُّ)
 external lamina of pterygoid process الصِّفِيحَةُ الظَّاهِرَةُ لِلنَّاتِيءِ الْجَنَاحِيِّ
 external lateral ligament الرِّبَاطُ الظَّاهِرُ الْوُخْشِيُّ
 external ligament of mandibular articulation (ligamentum laterale articulationis temporomandibularis) الرِّبَاطُ الظَّاهِرُ لِلْمَفْصِلِ الْفَكِّيِّ (الرِّبَاطُ الْوُخْشِيُّ لِلْمَفْصِلِ الصِّدْعِيِّ الْفَكِّيِّ)
 external ligament of neck of rib (ligamentum costotransversarium posterius) الرِّبَاطُ الظَّاهِرُ لَعُنْقِ الرِّبِّ (الرِّبَاطُ الصُّلْبِيُّ الْمُسْتَعْرِضِيُّ الْخَلْفِيُّ)

external line الْحِطُّ الظَّاهِرُ
 external lip of iliac crest الشِّفَةُ الظَّاهِرَةُ لِلْعُرْفِ
 external lip of linea aspera of femur الشِّفَةُ الظَّاهِرَةُ لِلْحِطِّ الْحَشِينِ الْفَخِذِيِّ
 external naris الْمَنْخَرُ الظَّاهِرُ
 external nose الْأَنْفُ الظَّاهِرُ
 external oblique line الْحِطُّ الْمَائِلُ الظَّاهِرُ
 external osseous acoustic pore الْمَسْمُ السَّمْعِيُّ الْعَظْمِيُّ الظَّاهِرُ
 external palatine vein الْوَرِيدُ الْحَكِيكِيُّ الظَّاهِرُ
 external pterygoid muscle الْعَصَلَةُ الْجَنَاحِيَّةُ الظَّاهِرَةُ
 external substance of suprarenal gland الْمَادَّةُ الظَّاهِرَةُ لِلْغُدَّةِ الْكُظْرِيَّةِ
 external surface السَّطْحُ الظَّاهِرُ
 external wall الْجِدَارُ الظَّاهِرُ
 external white wing (area vestibularis) الْجَنَاحُ الْأَبْيَضُ الظَّاهِرُ (الْبَاحَةُ السَّمْلِيَّةُ)
 externalia الْأَعْضَاءُ التَّنَاسُلِيَّةُ الظَّاهِرَةُ
 externus TA ظَاهِر
 exteroceptive nervous system جِهَازُ الاسْتِقْبَالِ الْعَصَبِيِّ الْخَارِجِيِّ
 exteroceptive system جِهَازُ الْعَصَبِيِّ الْاسْتِقْبَالِيِّ
 extima (outermost) الْأَخْرَجُ
 extra-adrenal خَارِجُ الْكُظْرِ
 extra-amniotic خَارِجُ السَّلَى
 extra-articular خَارِجُ الْمَفْصِلِ
 extrabronchial خَارِجُ الْقَصَبَاتِ
 extrabuccal خَارِجُ الْقَمِّ
 extrabulbar خَارِجُ الْبَصَلَةِ
 extracaliceal خَارِجُ الْكَاسِ
 extracanthic diameter الْقَطْرُ بَيْنَ الْحَاطِنِ
 extracapsular خَارِجُ الْمِخْفَلَةِ
 extracardial خَارِجُ الْقَلْبِ
 extracarpal خَارِجُ الرُّسْعِ
 extracerebral خَارِجُ الدِّمَاغِ

extracolumella	خارج العميد	extraprostatic	خارج البروستات
extracorticospinal	خارج السبيل القشري النخاعي	extrapulmonary	خارج الرئة
extracorticospinal system (extrapyramidal system)	الجملة خارج القشرية النخاعية (الجملة خارج الهرمية)	extrapyramidal	خارج الهرمي
extracorticospinal tract (extrapyramidal system)	السبيل خارج القشري النخاعي (الجملة خارج الهرمية)	extrapyramidal motor area	الباحة الحركية خارج الهرمية
extracostal	خارج الأضلاع	extrapyramidal motor fasciculus (rubrospinal tract)	الحزمة المحركة خارج الهرمية (السبيل الحمراءوي tract) النخاعي
extracranial	خارج القحف	extrapyramidal system	الجملة خارج الهرمية
extracystic	خارج الكيسة	extrapyramidal tract (extrapyramidal system)	السبيل خارج الهرمي (الجملة خارج الهرمية)
extradural	خارج الجافية	extrarectus (musculus rectus lateralis bulbi)	المستقيمة الخارجية (عضلة المقلبة المستقيمة الوحشية)
extradural space	الحيز خارج الجافية	extrarenal	خارج الكلية
extradural venography	تصوير وريدي خارج الجافية	extrasensory	خارج الحواس
extraembryonic endothelium	البطانة خارج الجنين	extrasomatic	خارج الجسم
extraepiphyseal	خارج المشاشة	extrasphincteric	خارج المصرة
extrafascial	خارج اللقاة	extraspinal	خارج النخاع
extragenital	خارج الأعضاء التناسلية	extrastriate	خارج الجسم المخطط
extrahepatic	خارج الكبد	extrasuprarenal	خارج الكظر
extraligamentous	خارج الرباط	extrathoracic	خارج الصدر
extramalleolus	الكعب الوحشي	extrathyroidal	خارج الدرق
extramammary	خارج الثدي	extratracheal	خارج الرغامى
extramedullary	خارج النخاع	extratympanic	خارج الطبل
extrameningeal	خارج السحايا	extrauterine	خارج الرحم
extramural	خارج الجدار	extravaginal	1. خارج المهبل 2. خارج الغمد
extraneural	خارج الأعصاب	extravascular	خارج الأوعية
extraocular	خارج المقلة	extraventricular	خارج البطين
extrapelvic	خارج الحوض	extravesical triangle	المثلث خارج المثانة
extrapericardial	خارج التأمور	extravascular zone	المنطقة خارج البصرية
extraperineal	خارج العجان	extreme	أقصى؛ أقصى
extraperiosteal	خارج السمحاق	extreme capsule	المحفظة القصوى
extraperitoneal	خارج الصفاق	extremity	طرفي
extrapetrosal	خارج الصخرة	extremity TA [pl. extremitates], extremity	1. نهاية 2. طرف [ج: أطراف]
extraplacental	خارج المشيمة	extremities acromialis clavicular TA	النهاية
extraplanar	خارج الأحصص		
extrapleural	ظاهر الجنبية		
extrapleural fascia	لفافة ظاهر الجنبية		

الأُخْرَيَّةُ لِلتَّرْقُوةِ

extremitas anterior lienis TA, extremitas anterior

splenis TA

النَّهَائَةُ الأَمَامِيَّةُ لِلطَّلْحَالِ

extremitas inferior (membrum inferius) الطَّرْفُ

السُّفْلِي

extremitas inferior lienis

النَّهَائَةُ السُّفْلِيَّةُ لِلطَّلْحَالِ

extremitas inferior renis TA

النَّهَائَةُ السُّفْلِيَّةُ لِلْكَلْبَةِ

extremitas inferior testis TA

النَّهَائَةُ السُّفْلِيَّةُ لِلخُصِيَّةِ

extremitas posterior lienis TA, extremitas

posterior splenis TA

النَّهَائَةُ الخَلْفِيَّةُ لِلطَّلْحَالِ



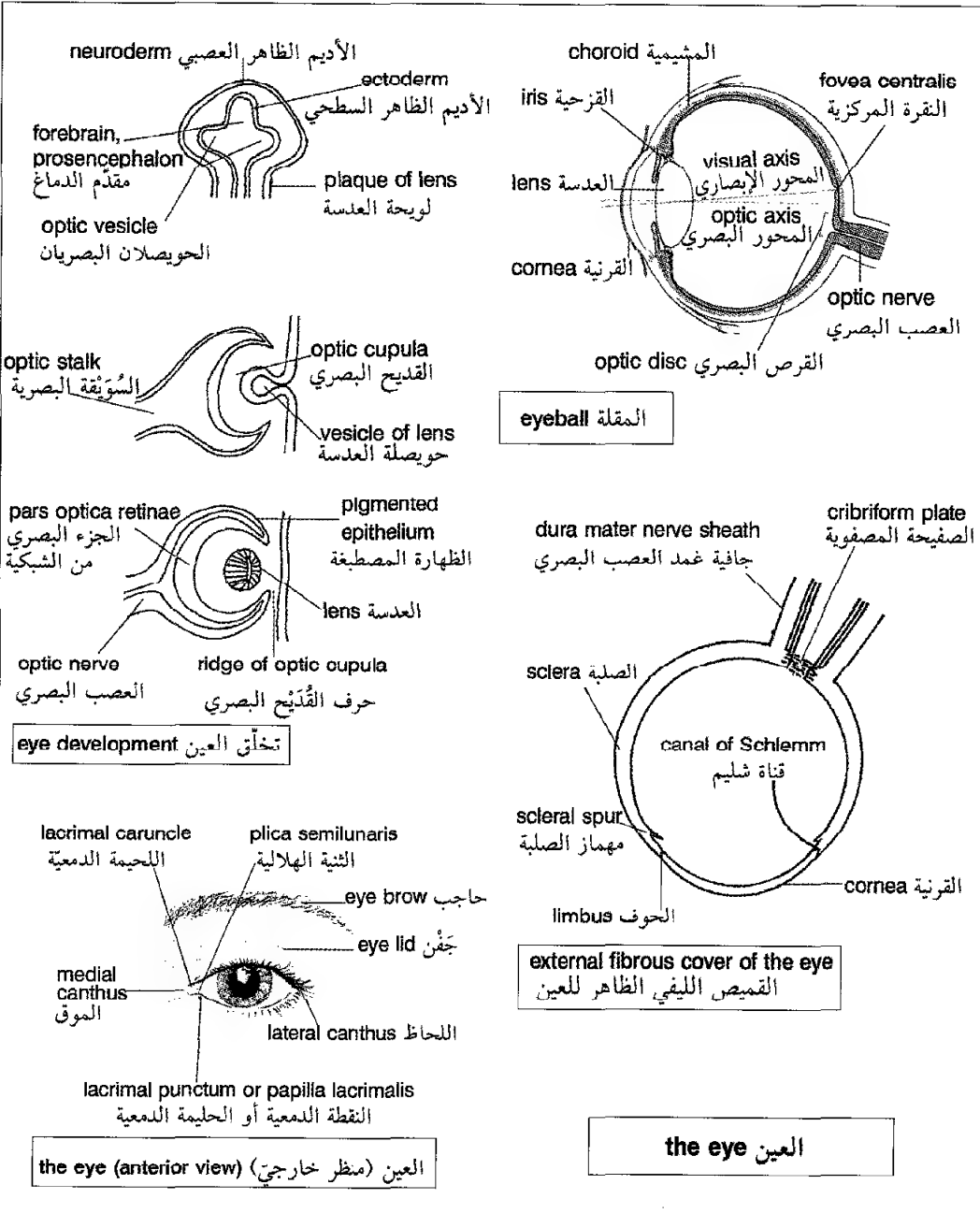

extremitas sternalis claviculae TA	النَّهْيَةُ الْقَصِيَّةُ لِلتَّرْفُوةِ	lower extremity	الطَّرْفُ السُّفْلِي
extremitas superior (membrum superius)	الطَّرْفُ الْعُلُوي	pelvic extremity of ovary	النَّهْيَةُ الْحَوْضِيَّةُ لِلْمَبِيضِ
extremitas superior lienis	النَّهْيَةُ الْعُلُويَّةُ لِلطَّحَالِ	proximal extremity of phalanx of finger	النَّهْيَةُ الدَّائِيَّةُ لِسَلَامَى إِصْبَعِ الْيَدِ
extremitas superior renis TA	النَّهْيَةُ الْعُلُويَّةُ لِلْكُلَيْتِ	proximal extremity of phalanx of toe	النَّهْيَةُ الدَّائِيَّةُ لِسَلَامَى إِصْبَعِ الْقَدَمِ
extremitas superior testis TA	النَّهْيَةُ الْعُلُويَّةُ لِلْحُصْبَةِ	scapular extremity of clavicle	النَّهْيَةُ الْكَتِفِيَّةُ لِلتَّرْفُوةِ
extremitas tubalis ovarii, extremitas tubaria ovarii	النَّهْيَةُ الْبَوَيْتِيَّةُ لِلْمَبِيضِ	tubal extremity of ovary	النَّهْيَةُ الْبَوَيْتِيَّةُ لِلْمَبِيضِ
TA	النَّهْيَةُ الْبَوَيْتِيَّةُ لِلْمَبِيضِ	upper extremity (upper limb)	الطَّرْفُ الْعُلُوي
extremitas uterina ovarii TA	النَّهْيَةُ الرَّجَوِيَّةُ لِلْمَبِيضِ	uterine extremity of ovary	النَّهْيَةُ الرَّجَوِيَّةُ لِلْمَبِيضِ
extremities TA [sing. extremitas]	نِهَائِيَات [ف: هَايَة] ؛ أَطْرَاف [ف: طَرَف]	extrinsic	خَارِجِي ؛ بَرَانِي
extremity	1. طَرَف 2. نِهْيَة	extrinsic muscle	مَعْضَلَةٌ بَرَانِيَّة
acromial extremity of clavicle	النَّهْيَةُ الْأَعْرَمِيَّةُ لِلتَّرْفُوةِ	extro-	سَابِقَة بِمَعْنَى خَارِجِي ؛ وَخْشِي
cartilaginous extremity of rib	النَّهْيَةُ الْعُضْرُوفِيَّةُ لِلضِّلْعِ	eye	عَيْن
external extremity of clavicle	النَّهْيَةُ الظَّاهِرَةُ لِلتَّرْفُوةِ	eye area	بَاحَةُ الْعَيْنِ
fimbriated extremity of fallopian tube	النَّهْيَةُ الْحَمَلِيَّةُ لِلْبُوقِ	eye-ear plane	الْمُسْتَوَى الْأُذُنِي الْعَيْنِي
internal extremity of clavicle	النَّهْيَةُ الْبَاطِنَةُ لِلتَّرْفُوةِ (النَّهْيَةُ الْقَصِيَّةُ لِلتَّرْفُوةِ)	eye socket (orbita)	الْحَجَّاجِ
		eyeball	الْمُقْلَةُ
		eyebrow	الْحَاجِبِ
		eyecup	فِنْجَانُ الْعَيْنِ
		eyeground (fundus oculi)	قَاعُ الْعَيْنِ

F

fabella	القُوَيْلَة (غضروف متعظم في عضلة الساق)
fabellae	قُوَيْلات
fabellofibular ligament	الرِّبَاطُ القُوَيْلِي الشَّطَوِيّ
Fabricius bursa	جِرَابُ فابريشيوس
face	وَجْه
face bow	قَوْسٌ وَجْهِيَّة
face form	شَكْلُ الْوَجْه
faceometer	قَائِسُ الْوَجْه
facet	وَجْه
facet for tubercle of rib	وَجْهِيَّةُ حُدَيْيَةِ الضِّلْع
facette (facet)	وَجْه
facial	وَجْهِيّ
facial angle	زَاوِيَّةٌ وَجْهِيَّة
facial artery	الشَّرْيَانُ الْوَجْهِيّ
facial bone	عَظْمٌ وَجْهِيّ
facial caliculus	الأَكِيْمَةُ الْوَجْهِيَّة
facial canal	نَقْرُ الْوَجْهِيّ
facial center	مَرْكَزٌ وَجْهِيّ
facial colliculus	أَكِيْمَةُ الْعَصَبِ الْوَجْهِيّ
facial eminence of eminentia teres (colliculus)	
facialis	الْبَارِزَةُ الْوَجْهِيَّةُ لِلْبَارِزَةِ الْمُدَوَّرَةِ (الأَكِيْمَةُ الْوَجْهِيَّة) (facialis)
facial hemiatrophy	ضَمُورٌ نِصْفُ الْوَجْه
facial index	الْمَنْسَبُ الْوَجْهِيّ
facial line	خَطٌّ وَجْهِيّ
facial nerve	الْعَصَبُ الْوَجْهِيّ
facial plane	مُسْتَوًى وَجْهِيّ
facial plexus (plexus of facial artery)	الضَّفِيرَةُ الْوَجْهِيَّة (ضَفِيرَةُ الشَّرْيَانِ الْوَجْهِيّ)
facial process of parotid	النَّاتِئُ الْوَجْهِيّ لِلنَّكَفِيَّة
facial root (radix nervi facialis)	جَذْرُ الْعَصَبِ الْوَجْهِيّ
facial surface	السَّطْحُ الْوَجْهِيّ
facial triangle	مُثَلَّثٌ وَجْهِيّ
facial vein	الْوَرِيدُ الْوَجْهِيّ

facialis	وَجْهِيّ
facies TA [pl. facies]	1. سَحْنَةٌ 2. وَجْه 3. وُجُوهُ
facies articulares superiores vertebrarum	الْوُجُوهُ الْمُفَصِّلِيَّةُ الْعُلْوِيَّةُ لِلْفَقْرَةِ
facies anterior antebrachii	الْوَجْهُ الْأَمَامِيّ لِلسَّاعِدِ
facies anterior brachii	الْوَجْهُ الْأَمَامِيّ لِلْعَضُدِ
facies anterior corneae TA	الْوَجْهُ الْأَمَامِيّ لِلْقَرْنِيَّة
facies anterior cruris	الْوَجْهُ الْأَمَامِيّ لِلسَّاقِ
facies anterior dentium premolarium et molarium	الْوَجْهُ الْأَمَامِيّ لِلضَّوَارِكِ وَالطَّوَارِجِ
facies anterior femoris TA	الْوَجْهُ الْأَمَامِيّ لِلْفَخْذِ
facies anterior glandulae suprarenalis TA	الْوَجْهُ الْأَمَامِيّ لِلْعُدَّةِ الْكَظَرِيَّة
facies anterior iridis TA	الْوَجْهُ الْأَمَامِيّ لِلْقُرْصِيَّة
facies anterior lateralis humeri TA	الْوَجْهُ الْأَمَامِيّ الْوَحْشِيّ لِلْعَضُدِ
facies anterior lentis TA	الْوَجْهُ الْأَمَامِيّ لِلْمَدَسَةِ
facies anterior maxillae TA	الْوَجْهُ الْأَمَامِيّ لِلْفَكِّ الْفُلْوِيِّ
facies anterior medialis humeri TA	الْوَجْهُ الْأَمَامِيّ الْإِنْسِيّ لِلْعَضُدِ
facies anterior palpebralis TA	الْوَجْهُ الْأَمَامِيّ لِلجَفْنِ
facies anterior pancreatis TA	الْوَجْهُ الْأَمَامِيّ لِلْبَنْكَرِيَّاسِ
facies anterior partis petrosae ossis temporalis	الْوَجْهُ الْأَمَامِيّ لِلْجُزْءِ الصَّخْرِيِّ لِلْعَظْمِ الصَّدْغِيِّ TA
facies anterior patellae TA	الْوَجْهُ الْأَمَامِيّ لِلرَّضْفَةِ
facies anterior prostatae TA	الْوَجْهُ الْأَمَامِيّ لِلْبُرُوسْتَاتَةِ
facies anterior pyramidis ossis temporalis (facies anterior partis petrosae ossis temporalis)	الْوَجْهُ الْأَمَامِيّ لِهَرَمِ الْعَظْمِ الصَّدْغِيِّ (الْوَجْهُ الْأَمَامِيّ لِلْجُزْءِ الصَّخْرِيِّ لِلْعَظْمِ الصَّدْغِيِّ)

facies anterior radii TA الوجه الأمامي للكعبرة
 facies anterior renis TA الوجه الأمامي للكلىة
 facies anterior scapulae TA الوجه الأمامي لعظم الكتف
 facies anterior ulnae TA الوجه الأمامي للزند
 facies anterolateralis cartilaginis arytenoideae
 TA الوجه الأمامي الوحشي للعضروف الطرجهالي
 facies anterolateralis humeri TA الوجه الأمامي الوحشي للعضدي
 facies articulares inferiores atlantis الوجه المفصلي السفلي للفهفة
 facies articulares inferiores vertebrarum الوجه المفصلي السفلي للفقرة
 facies articularis acromialis claviculae TA الوجه المفصلي الأخرمي للترقوة
 facies articularis acromialis TA الوجه المفصلي للأخرم
 facies articularis acromialis scapulae الوجه المفصلي الأخرمي للكتف
 facies articularis anterior axis TA الوجه المفصلي الأمامي للمحور
 facies articularis anterior calcanei الوجه المفصلي الأمامي للعقب
 facies articularis anterior epistrophei الوجه المفصلي الأمامي للمحور (القرة الرقية الثانية)
 facies articularis arytenoidea cartilaginis cricoideae TA الوجه المفصلي الطرجهالي للعضروف الحلقية
 facies articularis calcanea anterior tali TA الوجه المفصلي العقب الأمامي للكاحل
 facies articularis calcanea media tali TA الوجه المفصلي العقب الإنسي للكاحل
 facies articularis calcanea posterior tali TA الوجه المفصلي العقب الخلفي للكاحل
 facies articularis capit costae TA الوجه المفصلي لرأس الضلع

facies articularis capitis fibulae TA الوجه المفصلي لرأس السطية
 facies articularis capituli costae الوجه المفصلي لرأس الضلع
 facies articularis capituli fibulae الوجه المفصلي لرأس السطية
 facies articularis carpalis radii TA الوجه المفصلي الرسغي للكعبرة
 facies articularis carpea radii الوجه المفصلي الرسغي للكعبرة
 facies articularis carpi radii TA الوجه المفصلي الرسغي للكعبرة
 facies articularis cartilaginis arytenoidea TA الوجه المفصلي للعضروف الطرجهالي
 facies articularis cuboidea calcanei TA الوجه المفصلي الترددي للعقب
 facies articularis fibularis tibiae TA الوجه المفصلي السطوي للظنوب
 facies articularis fossae mandibularis الوجه المفصلي الحفرة الفك (في العظم الشدغي)
 facies articularis inferior tibiae TA الوجه المفصلي السفلي للظنوب
 facies articularis malleolaris tibiae TA الوجه المفصلي الكعبي للظنوب
 facies articularis malleoli fibulae TA الوجه المفصلي الكعبي للسطية
 facies articularis media calcanei الوجه المفصلي الإنسي للعقب
 facies articularis navicularis tali TA الوجه المفصلي الزورقي للكاحل
 facies articularis ossis temporalis TA الوجه المفصلي للعظم الصدغي
 facies articularis ossium TA الوجه المفصلي العظمي
 facies articularis patellae TA الوجه المفصلي للركبة
 facies articularis posterior axis TA الوجه المفصلي

الخَلْفِيُّ لِلْمُخَوَّرِ
 facies articularis posterior calcanei الوَجْهُ الْمُفَصِّلِيُّ
 الخَلْفِيُّ لِلْعَقِيَّيْ
 facies articularis posterior epistrophei الوَجْهُ
 الْمُفَصِّلِيُّ لِلْمُخَوَّرِ
 facies articularis sternalis clavicularae TA الوَجْهُ
 الْمُفَصِّلِيُّ الْقَصِيُّ لِلتَّرْقُوةِ
 facies articularis superior tibiae TA الوَجْهُ الْمُفَصِّلِيُّ
 العُلْوِيُّ لِلظَّنْبُوبِ
 facies articularis talaris anterior calcanei TA
 الوَجْهُ الْمُفَصِّلِيُّ الْكَاجِلِيُّ الْأَمَامِيُّ لِلْعَقَبِ
 facies articularis talaris media calcanei TA الوَجْهُ
 الْمُفَصِّلِيُّ الْكَاجِلِيُّ الْإِنْسِيَّ لِلْعَقَبِ
 facies auricularis ossis ilii الوَجْهُ الْأُذُنِيُّ الشَّكْلُ لِلْعَظْمِ
 الْحَرْقِيَّيْ
 facies auricularis ossis ilium TA الوَجْهُ الْأُذُنِيُّ
 الشَّكْلُ لِلْعَظْمِ الْحَرْقِيَّيْ
 facies auricularis ossis sacri TA الوَجْهُ الْأُذُنِيُّ الشَّكْلُ
 لِعَظْمِ الْعِزْزِ
 facies buccalis dentis الوَجْهُ الشَّدَقِيُّ لِلْسِّنِّ
 facies cerebri alae magnae, facies cerebri
 alae majoris TA الوَجْهُ الدِّمَاغِيُّ لِلجَنَاحِ الْكَبِيرِ
 لِلْوَتْدِيَّيْ
 facies cerebri ossis frontalis الوَجْهُ الدِّمَاغِيُّ لِلْعَظْمِ
 الْجَبْهِيِّ
 facies cerebri ossis parietalis الوَجْهُ الدِّمَاغِيُّ
 لِلْعَظْمِ الْجِدَارِيِّ
 facies cerebri partis squamosae ossis temporalis
 TA الوَجْهُ الدِّمَاغِيُّ لِلجُزْءِ الصَّدْفِيِّ لِلْعَظْمِ الصَّدْغِيِّ
 facies cerebri squamae temporalis الوَجْهُ
 الدِّمَاغِيُّ لِلجُزْءِ الصَّدْفِيِّ لِلْعَظْمِ الصَّدْغِيِّ
 facies colica lienis TA, facies colica splenis TA
 الوَجْهُ الْقَوْلُونِيُّ لِلطَّحَالِ
 facies contactus dentis TA الوَجْهُ التَّلَامُيْسِيُّ لِلْسِّنِّ
 facies convexa cerebri (facies superolateralis
 hemispherii cerebri) الوَجْهُ الْمُحَدَّبُ لِلْمَخِّ (الْوَجْهُ

الْعُلْوِيُّ الْوَحْشِيُّ لِلْخُرَّةِ الْمُحْيَةِ)
 facies costalis pulmonis TA الوَجْهُ الضِّلُوعِيُّ لِلرِّئَةِ
 facies costalis scapulae TA الوَجْهُ الضِّلُوعِيُّ لِلْكَتِفِ
 facies diaphragmatica cordis TA الوَجْهُ الْحِجَابِيُّ
 لِلْقَلْبِ
 facies diaphragmatica hepatis TA الوَجْهُ الْحِجَابِيُّ
 لِلْكَبِدِ
 facies diaphragmatica lienis TA الوَجْهُ الْحِجَابِيُّ
 لِلطَّحَالِ
 facies diaphragmatica pulmonis TA الوَجْهُ الْحِجَابِيُّ
 لِلرِّئَةِ
 facies distalis dentis TA الوَجْهُ الْوَحْشِيُّ لِلْسِّنِّ
 facies dorsales digitorum manus TA الوَجْهُ
 الظُّهْرَانِيُّ لِأَصَابِعِ الْيَدِ
 facies dorsales digitorum pedis TA الوَجْهُ
 الظُّهْرَانِيُّ لِأَصَابِعِ الْقَدَمِ
 facies dorsalis antibrachii الوَجْهُ الظُّهْرَانِيُّ لِلسَّاعِدِ
 facies dorsalis ossis sacri TA الوَجْهُ الظُّهْرَانِيُّ
 لِعَظْمِ الْعِزْزِ
 facies dorsalis radii الوَجْهُ الظُّهْرَانِيُّ لِلْكَعْبَةِ
 facies dorsalis scapulae TA الوَجْهُ الظُّهْرَانِيُّ لِلْكَتِفِ
 facies dorsalis ulnae الوَجْهُ الظُّهْرَانِيُّ لِلزَّنْدِ
 facies externa ossis frontalis TA الوَجْهُ الظَّاهِرُ
 لِلْعَظْمِ الْجَبْهِيِّ
 facies externa ossis parietalis TA الوَجْهُ الظَّاهِرُ
 لِلْعَظْمِ الْجِدَارِيِّ
 facies facialis dentis TA الوَجْهُ الْوَجْهِيُّ لِلْسِّنِّ
 facies fibularis cruris TA الوَجْهُ الشَّظْوِيُّ لِلْسَّاقِ
 facies frontalis ossis frontalis الوَجْهُ الْجَبْهِيُّ
 لِلْعَظْمِ الْجَبْهِيِّ
 facies gastrica lienis TA, facies gastrica splenica
 TA الوَجْهُ الْمَعِدِيُّ لِلطَّحَالِ
 facies glutea ossis ilii TA الوَجْهُ الْأَلْوِيُّ لِلْعَظْمِ
 الْحَرْقِيَّيْ
 facies inferior cerebri TA الوَجْهُ السُّفْلِيُّ لِلدِّمَاغِ
 facies inferior hemispherii cerebelli TA الوَجْهُ

السُّفْلِي لِضِفِّ الكُرَةِ الْمُخَيَّجَةِ
 facies inferior hemispherii cerebri TA الوجه
 السُّفْلِي لِضِفِّ الكُرَةِ الْمُخَيَّجَةِ
 facies inferior hepatis الوجه السُّفْلِي لِلْكَبِدِ
 facies inferior linguae TA الوجه السُّفْلِي لِلَّسَانِ
 facies inferior pancreatis TA الوجه السُّفْلِي
 لِلْبَنْكَرِيَّاسِ
 facies inferior partis petrosae ossis temporalis
 TA الوجه السُّفْلِي لِلْجُزْءِ الصَّخْرِيِّ لِلْعَظْمِ الصُّدْغِيِّ
 facies inferior pyramidis ossis temporalis الوجه
 السُّفْلِي الْهَرَبِيِّ لِلْعَظْمِ الصُّدْغِيِّ
 facies inferolateralis prostatae TA الوجه السُّفْلِي
 الْوَحْشِيِّ لِلْبُرُوسْتَاتَةِ
 facies infratemporalis maxillae TA الوجه السُّفْلِي
 الصُّدْغِيِّ لِلْفَكِّ الْعُلَوِيِّ
 facies interlobares pulmonis TA الوجه بَيْنَ
 الْفُصُوصِ الرُّتَوِيَّةِ
 facies interna ossis frontalis TA الوجه الْبَاطِنُ لِلْعَظْمِ
 الْجَبْهِيِّ
 facies interna ossis parietalis TA الوجه الْبَاطِنُ
 لِلْعَظْمِ الْجِدَارِيِّ
 facies intestinalis uteri TA الوجه الْمَعْوِيُّ لِلرَّحِمِ
 facies labialis dentis الوجه الشَّفَوِيُّ لِلْأَسْنَانِ
 facies laterales digitorum manus TA الوجه
 الْوَحْشِيَّةُ لِأَصَابِعِ الْيَدِ
 facies laterales digitorum pedis TA الوجه الْوَحْشِيَّةُ
 لِأَصَابِعِ الْقَدَمِ
 facies lateralis brachii TA الوجه الْوَحْشِيُّ لِلذَّرَاعِ
 facies lateralis cruris TA الوجه الْوَحْشِيُّ لِلْسَّاقِ
 facies lateralis dentium incisivorum et
 caninorum الوجه الْوَحْشِيَّةُ لِلْقَوَاطِعِ وَالْأَنْيَابِ
 facies lateralis femoris TA الوجه الْوَحْشِيُّ لِلْفَخْذِي
 facies lateralis fibulae TA الوجه الْوَحْشِيُّ لِلشَّظِيَّةِ
 facies lateralis ossis zygomatici TA الوجه الْوَحْشِيُّ
 لِلْعَظْمِ الْوَحْشِيِّ
 facies lateralis ovarii TA الوجه الْوَحْشِيُّ لِلْمَبِيضِ

facies lateralis radii TA الوجه الْوَحْشِيُّ لِلْكَعْبَرَةِ
 facies lateralis testis TA الوجه الْوَحْشِيُّ لِلْخُصِيَّةِ
 facies lateralis tibiae TA الوجه الْوَحْشِيُّ لِلظُّنْبُوبِ
 facies lingualis dentis TA الوجه اللِّسَانِيُّ لِلْسِّنِّ
 facies lunata acetabuli TA الوجه الْهَلَالِيُّ لِلْحَقِّ
 facies malaris ossis zygomatici الوجه الْخَدِّي لِعَظْمِ
 الْوَجْنَةِ
 facies malleolaris lateralis tali TA الوجه الْكَعْبِيُّ
 الْوَحْشِيُّ لِلْكَاحِلِ
 facies malleolaris medialis tali TA الوجه الْكَعْبِيُّ
 الْإِنْسِي لِلْكَاحِلِ
 facies masticatoria dentis الوجه الْمَاصِغِيُّ لِلْأَسْنَانِ
 facies maxillaris alae majoris TA الوجه الْفَكِّي
 لِلْجَنَاحِ الْكَبِيرِ
 facies maxillaris laminae perpendicularis ossis
 palatini TA الوجه الْفَكِّي لِلْصَّفِيحَةِ الْمُعَامِدَةِ لِلْعَظْمِ
 الْحَنَكِيِّ
 facies maxillaris partis perpendicularis ossis
 palatini الوجه الْفَكِّي لِلْجُزْءِ الْمُعَامِدِ لِلْعَظْمِ الْحَنَكِيِّ
 facies mediales digitorum manus TA الوجه
 الْإِنْسِيَّةُ لِأَصَابِعِ الْيَدِ
 facies mediales digitorum pedis TA الوجه الْإِنْسِيَّةُ
 لِأَصَابِعِ الْقَدَمِ
 facies medialis brachii TA الوجه الْإِنْسِيَّةُ لِلْعَضْدِ
 facies medialis cartilaginis arytenoideae TA الوجه
 الْإِنْسِيَّةُ لِلْعُضْرُوفِ الطَّرْجَهَالِيَّةِ
 facies medialis cerebri TA الوجه الْإِنْسِيَّةُ لِلْمَتَحِّ
 facies medialis cruris TA الوجه الْإِنْسِيَّةُ لِلْسَّاقِ
 facies medialis dentium incisivorum et
 caninorum الوجه الْإِنْسِيَّةُ لِلْقَوَاطِعِ وَالْأَنْيَابِ
 facies medialis femoris TA الوجه الْإِنْسِيَّةُ لِلْفَخْذِي
 facies medialis fibulae TA الوجه الْإِنْسِيَّةُ لِلشَّظِيَّةِ
 facies medialis hemispherii cerebri TA الوجه
 الْإِنْسِيَّةُ لِضِفِّ الكُرَةِ الْمُخَيَّجَةِ
 facies medialis ovarii TA الوجه الْإِنْسِيَّةُ لِلْمَبِيضِ
 facies medialis pulmonis TA الوجه الْإِنْسِيَّةُ لِلرُّتَّةِ

facies medialis testis TA الوجه الإنسي للخصية
 facies medialis tibiae TA الوجه الإنسي للظنوب
 facies medialis ulnae TA الوجه الإنسي للزند
 facies mediastinalis pulmonis الوجه المنصف للركة
 facies mesialis dentis TA الوجه الإنسي للسِّن
 facies nasalis laminae horizontalis ossis palatini
 TA الوجه الأنفي للأفقية للعظم الحنكي
 facies nasalis laminae perpendicularis ossis
 palatini TA الوجه الأنفي للمصفيحة المعامدة للعظم
 الحنكي
 facies nasalis maxillae TA الوجه الأنفي للفك العلوي
 facies nasalis partis horizontalis ossis palatini
 TA الوجه الأنفي للجزء الأفقي للعظم الحنكي
 facies nasalis partis perpendicularis ossis
 palatini الوجه الأنفي للجزء المعامد للعظم الحنكي
 facies occlusalis Dentis TA الوجه الإطباق للأسنان
 facies orbitalis alae magnae, facies orbitalis alae
 majoris TA الوجه الحاجي للحناج الكبير
 facies orbitalis maxillae TA الوجه الحاجي للفك
 العلوي
 facies orbitalis ossis frontalis TA الوجه الحاجي
 للعظم الجبهي
 facies orbitalis ossis zygomatici TA الوجه
 الحاجي للعظم الوجني
 facies ossea cranii (الهيكل العظمي للوجه) TA
 facies palatina laminae horizontalis ossis palatini
 TA الوجه الحنكي للمصفيحة الأفقية للعظم الحنكي
 facies palatina partis horizontalis ossis palatini
 الوجه الحنكي للجزء الأفقي للعظم الحنكي
 facies palmares digitorum manus TA الوجه
 الرأجي لأصابع اليد
 facies parietalis ossis parietalis الوجه الجداري
 للعظم الجداري
 facies patellaris femoris الوجه الرصفي للفخذ
 facies pelvina ossis sacri TA الوجه الحوضي لعظم
 العجز

facies plantares digitorum pedis TA الوجه
 الأخمصي لأصابع القدم
 facies poplitea femoris TA الوجه المأبضي للفخذ
 facies posterior antebrachii TA الوجه الخلفي
 للساعد
 facies posterior brachii TA الوجه الخلفي للعضد
 facies posterior cartilaginis arytenoideae TA
 الوجه الخلفي للعضروف الطرجهالي
 facies posterior corneae TA الوجه الخلفي للقرنية
 facies posterior cruris TA الوجه الخلفي للساق
 facies posterior dentium premolarium et
 molarium الوجه الخلفي للصواحك والطواحي
 facies posterior femoris TA الوجه الخلفي للفخذ
 facies posterior fibulae TA الوجه الخلفي للظبية
 facies posterior glandulae suprarenalis TA الوجه
 الخافي للمُدَّة الكظرية
 facies posterior hepatis الوجه الخلفي للكبد
 facies posterior humeri TA الوجه الخلفي للعضدي
 facies posterior iridis TA الوجه الخلفي للقرجحة
 facies posterior lentis TA الوجه الخلفي للعدسة
 facies posterior palpebralis TA الوجه الخلفي للجفن
 facies posterior pancreatis TA الوجه الخلفي
 للبنكرياس
 facies posterior partis petrosae ossis temporalis
 TA الوجه الخلفي للجزء الصخري للعظم الصدغي
 facies posterior prostatae TA الوجه الخلفي
 للبروستاتة
 facies posterior pyramidis ossis temporalis الوجه
 الخلفي الهرمي للعظم الصدغي
 facies posterior radii TA الوجه الخلفي للكمبرة
 facies posterior renis TA الوجه الخلفي للكلى
 facies posterior tibiae TA الوجه الخلفي للظنوب
 facies posterior ulnae TA الوجه الخلفي للزند
 facies pulmonalis cordis TA الوجه الرئوي للقلب
 facies radiales digitorum manus TA الوجه
 الكعبرية لأصابع اليد

facies renalis glandulae suprarenalis الوجه الكلوي للغدة الكظرية
 facies renalis lienis TA الوجه الكلوي للطحال
 facies sacropelvina ossis ilii TA الوجه العجزي الحوضي للعظم الحرقفي
 facies sternocostalis cordis TA الوجه القضي الصدري للقلب
 facies superior hemispherii cerebelli TA الوجه العلوي لنصف الكرة المخيخية
 facies superior hepatis الوجه العلوي للكبد
 facies superior trochleae tali TA الوجه العلوي البكري للكلج
 facies superolateralis cerebri TA الوجه العلوي التوشحي للدماغ
 facies superolateralis hemispherii cerebri TA الوجه العلوي لنصف الكرة المخية
 facies symphyseos ossis pubis الوجه الاريفقي للعظم العاني
 facies symphysialis TA الوجه الاريفقي
 facies temporalis alae magnae الوجه الصدغي للجناح الكبير
 facies temporalis alae majoris TA الوجه الصدغي للجناح الكبير
 facies temporalis ossis frontalis TA الوجه الصدغي للعظم الجبهي
 facies temporalis ossis zygomatici TA الوجه الصدغي للعظم الوجني
 facies temporalis partis squamosae TA الوجه الصدغي للجزء الصدفي (للعظم الصدغي)
 facies temporalis squamae temporalis الوجه الصدغي لصدفة العظم الصدغي
 facies ulnares digitorum manus TA الوجه الزندي لأصابع اليد
 facies urethralis penis TA الوجه الإخيلي للقصيب
 facies ventrales digitorum manus الوجه البطانية لأصابع اليد

facies vesicalis uteri TA الوجه المثاني للرحم
 facies vestibularis dentis TA الوجه الدهليزي للسن
 facies visceralis hepatis TA الوجه الحشوي للكبد
 facies visceralis lienis TA, facies visceralis splenica الوجه الحشوي للطحال
 facies volares digitorum manus الوجه الراجي لأصابع اليد
 facies volaris antibrachii الوجه الراجي للساعد
 facies volaris radii الوجه الراجي للكعبرة
 facies volaris ulnae الوجه الراجي للزند
 facio- سابقة بمعنى الوجه
 facio-brachial وجهي عضدي
 facio-cervical وجهي رقي
 facio-lingual hemiplegia شكل نصف الوجه واللسان
 facio-scapulo-humeral وجهي كتفي عضدي
 falcate (falciform) منجلبي
 falces [sing. falx] مناجل [ف: منجل]
 falcial, falciform منجلبي
 falciform aponeurosis of rectus abdominis muscle الشفاق المنجلبي للمعضلة (falx inguinalis TA) المستقيمة البطنية (منجل الأربية)
 falciform fold of fascia lata (margo falciformis) الطية المنجلبية للفاقة العريضة (الحافة المنجلبية للفرجة الصافية)
 falciform incisure of fascia lata للثلمة المنجلبية للفاقة العريضة (الحافة المنجلبية للفرجة الصافية)
 falciform ligament (processus falciformis ligamenti sacrotuberosi) الرباط المنجلبي (الثاني المنجلبي للرباط العجزي الحدي)
 falciform ligament of liver الرباط المنجلبي الكبدي
 falciform lobule (cuneus) الفصيص المنجلبي (الإسفين)
 falciform margin of fascia lata (falciform margin of saphenus hiatus) الحافة المنجلبية للفاقة العريضة (الحافة المنجلبية للفرجة الصافية)
 falciform margin of white line of pelvic fascia الحافة المنجلبية للخط (arcus tendineus fascia pelvis)

الأبيض للفاقة الحوضية (القوس الوترية للفاقة الحوض)	
falciform process of cerebellum (falx cerebelli)	
التأني المنجلي للمخ (منجل المخ)	
falciform process of cerebrum (falx cerebri)	
المنجلي للمخ (منجل المخ)	
falciform process of fascia lata (margo falciformis hiatus saphenus)	
التأني المنجلي للفاقة العريضة (الحافة المنجلي للفرجة الصافية)	
falciform process of fascia pelvis (arcus tendineus fasciae pelvis)	
التأني المنجلي للفاقة الحوضية (القوس الوترية للفاقة الحوضية)	
falciform process of rectus abdominis muscle (falx inguinalis)	
التأني المنجلي للعضلة البطنية المستقيمة (المنجل الأربي)	
falcula (falx cerebelli)	منجل المخ
falcular	منجلي
fallopian aqueduct (- canalis facialis)	مسأل فالوب (نقّ القوس الوجهي)
fallopian artery (arteria uterina)	شريان فالوب (الشريان الرحمي)
fallopian canal (canalis facialis)	نقّ فالوب (نقّ العصب الوجهي)
fallopian ligament (ligamentum inguinale)	رباط فالوب (الرباط الأربي)
fallopian tube	البوق (الرحيمي)
fallopian valve (valvula ileocaecalis)	صمام فالوب (الصمام اللفائفي الأعوري)
fallot's tetralogy	رباعية فالو
false	زائف؛ كاذب
false articulation, false joint (pseudoarthrosis)	مفصل كاذب
false knot	عقدة كاذبة
false ligament	رباط كاذب
false neck of humerus (surgical neck of humerus)	
العنق الكاذب لعظم العضد (العنق الجراحي لعظم العضد)	
false passage	ممر كاذب

false pocket	جيب كاذب
false rib (costa spuriae)	ضلع كاذب
false suture	دُرّ كاذب
false vertebrae	الغضائر الكاذبة
false vocal fold (plica vestibularis)	الطية الصوتية
الكاذبة (الثنية الدهليزية)	
falx TA [pl. falces]	منجل [ج: مناجل]
falx cerebelli TA, falx of cerebellum	منجل المخ
falx cerebri TA, falx of cerebrum	منجل المخ
falx inguinalis TA	منجل الأربية
falx ligamentosa	المنجل الرباطي
falx septi TA	المنجل الحاجري
fan-shaped	مروحي الشكل
Farabeuf's triangle	مثلث فارابوف
Farre's white line	خط فار الأبيض
fasc. (fasciculus)	منصهر خُرْمة
fascia [pl. fasciae]	لفافة [ج: لفافات]
Abernethy's fascia (fascia iliaca)	لفافة أبرنيثي (اللفافة الحرقفية)



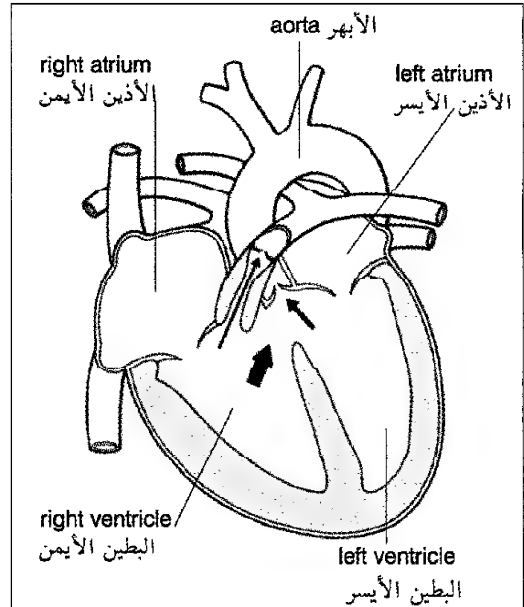

fallot's tetralogy رباعية فالو

anal fascia (fascia diaphragmatis pelvis inferior)

اللِّفَافَةُ السَّرْجِيَّةُ (اللِّفَافَةُ السُّفْلَى لِجِجَابِ الْحَوْضِ)

anosrotal fascia (fascia perinei superficialis)

السَّرْجِيَّةُ السُّفْلَى (اللِّفَافَةُ السُّطْحِيَّةُ لِلْعِجَانِ)

antebrachial fascia

اللِّفَافَةُ السَّاعِدِيَّةُ

anterior longitudinal fascia

اللِّفَافَةُ الطُّوْلَانِيَّةُ الْأَمَامِيَّةُ

aponeurotic fascia (deep fascia)

لِفَافَةُ سِيْمَانِيَّةُ (لِفَافَةُ عَمِيقَةٍ)

axillary fascia

اللِّفَافَةُ الْإِطِيَّةُ

bicipital fascia

لِفَافَةُ ذَاتِ الرَّأْسَيْنِ

brachial fascia

اللِّفَافَةُ الْعَضْدِيَّةُ

buccinator fascia (fascia buccopharyngea)

لِفَافَةُ

الْمُؤَوِّقَةِ (اللِّفَافَةُ الشَّدِيْقِيَّةُ الْبُلْعُومِيَّةُ)

buccopharyngeal fascia

اللِّفَافَةُ الشَّدِيْقِيَّةُ الْبُلْعُومِيَّةُ

Buck's fascia (fascia penis profunda)

لِفَافَةُ بُوْك (اللِّفَافَةُ الْعَمِيقَةُ لِلْقَضِيْبِ)

bulbar fascia (vagina bulbi)

اللِّفَافَةُ الْبَصْلِيَّةُ (عِنْدَ الْمُقْلَةِ)

cervical fascia

اللِّفَافَةُ الرَّقِيْبِيَّةُ

clavipectoral fascia

اللِّفَافَةُ التَّرْقُوِيَّةُ الصَّدْرِيَّةُ

Cloquet's fascia

لِفَافَةُ كَلُوْكِي (فِي الْحَلْقَةِ الْفَخْذِيَّةِ)

Colles' fascia (diaphragmatis urogenitalis inferior)

لِفَافَةُ كُولْس (الْجِجَابُ الْبَوْلِيُّ التَّنَاسُلِيُّ السُّفْلَى)

Cooper's fascia (fascia cremasterica)

لِفَافَةُ كُوْبِر (لِفَافَةُ الْمُسَمَّرَةِ)

coracoclavicular fascia (fascia clavipectoralis)

اللِّفَافَةُ الْغُرَابِيَّةُ التَّرْقُوِيَّةُ (اللِّفَافَةُ التَّرْقُوِيَّةُ الصَّدْرِيَّةُ)

coracocostal fascia (fascia clavipectoralis)

اللِّفَافَةُ

الْغُرَابِيَّةُ الصَّلْبِيَّةُ (اللِّفَافَةُ التَّرْقُوِيَّةُ الصَّدْرِيَّةُ)

cremasteric fascia

لِفَافَةُ الْعَضَلَةِ الْمُسَمَّرَةِ

cribriform fascia (1. fascia cribrosa 2. septum)

1. اللِّفَافَةُ الْبَصْفِيَّةُ 2. الْحَاجِزُ الْفَخْذِيّ (femorale)

crural fascia

اللِّفَافَةُ السَّاقِيَّةُ

Cruveilhier's fascia (fascia perinei superficialis)

لِفَافَةُ كُرُوْفِيَّيَّةُ (اللِّفَافَةُ الْبَيَاضِيَّةُ السُّطْحِيَّةُ)

dartos fascia of scrotum (tunica dartos)

اللِّفَافَةُ

السَّاقِيَّةُ الْمَصْرَمَن (الْوَلَادَةُ السَّاقِيَّةُ)

deep cervical fascia

اللِّفَافَةُ الرَّقِيْبِيَّةُ الْعَمِيقَةُ

deep dorsal fascia (fascia thoracolumbalis)

اللِّفَافَةُ الظَّهْرِيَّةُ الْعَمِيقَةُ (اللِّفَافَةُ الصَّدْرِيَّةُ الْفَطِيَّةُ)

deep fascia (fascia profunda)

اللِّفَافَةُ الْعَمِيقَةُ

deep fascia of arm (fascia brachi)

اللِّفَافَةُ الْعَضْدِيَّةُ

deep fascia of back (fascia thoracolumbalis)

لِفَافَةُ

الظَّهْرِ الْعَمِيقَةُ (اللِّفَافَةُ الصَّدْرِيَّةُ الْفَطِيَّةُ)

deep fascia of forearm (fascia antebrachii)

اللِّفَافَةُ السَّاعِدِيَّةُ الْعَمِيقَةُ (اللِّفَافَةُ السَّاعِدِيَّةُ)

deep fascia of perineum (diaphragma urogenitale)

اللِّفَافَةُ الْعِجَانِيَّةُ الْعَمِيقَةُ (الْحَاجِزُ الْبَوْلِيُّ التَّنَاسُلِيُّ)

deep fascia of thigh (fascia lata femoris)

اللِّفَافَةُ الْفَخْذِيَّةُ الْعَمِيقَةُ (اللِّفَافَةُ الْفَخْذِيَّةُ التَّرِيضَةُ)

deep perineal fascia (diaphragma urogenitale)

اللِّفَافَةُ الْعِجَانِيَّةُ الْعَمِيقَةُ (الْجِجَابُ الْبَوْلِيُّ التَّنَاسُلِيُّ)

Denonvilliers' fascia (septum rectovesicale)

لِفَافَةُ دِينُونْفِيَّيَّةُ (الْحَاجِزُ الْمُسْتَقِيمُ الْمَنَاقِبِيّ)

dentate fascia (gyrus dentatus)

اللِّفَافَةُ الْمُسَنَّتَةُ (التَّلْفِيْفُ)

deep perineal fascia (diaphragma urogenitale)

اللِّفَافَةُ الْعِجَانِيَّةُ الْعَمِيقَةُ (الْجِجَابُ الْبَوْلِيُّ التَّنَاسُلِيُّ)

deep perineal fascia (diaphragma urogenitale)

اللِّفَافَةُ الْعِجَانِيَّةُ الْعَمِيقَةُ (الْجِجَابُ الْبَوْلِيُّ التَّنَاسُلِيُّ)

deep perineal fascia (diaphragma urogenitale)

اللِّفَافَةُ الْعِجَانِيَّةُ الْعَمِيقَةُ (الْجِجَابُ الْبَوْلِيُّ التَّنَاسُلِيُّ)

deep perineal fascia (diaphragma urogenitale)

اللِّفَافَةُ الْعِجَانِيَّةُ الْعَمِيقَةُ (الْجِجَابُ الْبَوْلِيُّ التَّنَاسُلِيُّ)

deep perineal fascia (diaphragma urogenitale)

اللِّفَافَةُ الْعِجَانِيَّةُ الْعَمِيقَةُ (الْجِجَابُ الْبَوْلِيُّ التَّنَاسُلِيُّ)

deep perineal fascia (diaphragma urogenitale)

اللِّفَافَةُ الْعِجَانِيَّةُ الْعَمِيقَةُ (الْجِجَابُ الْبَوْلِيُّ التَّنَاسُلِيُّ)

deep perineal fascia (diaphragma urogenitale)

اللِّفَافَةُ الْعِجَانِيَّةُ الْعَمِيقَةُ (الْجِجَابُ الْبَوْلِيُّ التَّنَاسُلِيُّ)

deep perineal fascia (diaphragma urogenitale)

اللِّفَافَةُ الْعِجَانِيَّةُ الْعَمِيقَةُ (الْجِجَابُ الْبَوْلِيُّ التَّنَاسُلِيُّ)

deep perineal fascia (diaphragma urogenitale)

اللِّفَافَةُ الْعِجَانِيَّةُ الْعَمِيقَةُ (الْجِجَابُ الْبَوْلِيُّ التَّنَاسُلِيُّ)

deep perineal fascia (diaphragma urogenitale)

اللِّفَافَةُ الْعِجَانِيَّةُ الْعَمِيقَةُ (الْجِجَابُ الْبَوْلِيُّ التَّنَاسُلِيُّ)

deep perineal fascia (diaphragma urogenitale)

اللِّفَافَةُ الْعِجَانِيَّةُ الْعَمِيقَةُ (الْجِجَابُ الْبَوْلِيُّ التَّنَاسُلِيُّ)

deep perineal fascia (diaphragma urogenitale)

اللِّفَافَةُ الْعِجَانِيَّةُ الْعَمِيقَةُ (الْجِجَابُ الْبَوْلِيُّ التَّنَاسُلِيُّ)

deep perineal fascia (diaphragma urogenitale)

اللِّفَافَةُ الْعِجَانِيَّةُ الْعَمِيقَةُ (الْجِجَابُ الْبَوْلِيُّ التَّنَاسُلِيُّ)

deep perineal fascia (diaphragma urogenitale)

اللِّفَافَةُ الْعِجَانِيَّةُ الْعَمِيقَةُ (الْجِجَابُ الْبَوْلِيُّ التَّنَاسُلِيُّ)

deep perineal fascia (diaphragma urogenitale)

اللِّفَافَةُ الْعِجَانِيَّةُ الْعَمِيقَةُ (الْجِجَابُ الْبَوْلِيُّ التَّنَاسُلِيُّ)

deep perineal fascia (diaphragma urogenitale)

اللِّفَافَةُ الْعِجَانِيَّةُ الْعَمِيقَةُ (الْجِجَابُ الْبَوْلِيُّ التَّنَاسُلِيُّ)

deep perineal fascia (diaphragma urogenitale)

اللِّفَافَةُ الْعِجَانِيَّةُ الْعَمِيقَةُ (الْجِجَابُ الْبَوْلِيُّ التَّنَاسُلِيُّ)

deep perineal fascia (diaphragma urogenitale)

اللِّفَافَةُ الْعِجَانِيَّةُ الْعَمِيقَةُ (الْجِجَابُ الْبَوْلِيُّ التَّنَاسُلِيُّ)

deep perineal fascia (diaphragma urogenitale)

اللِّفَافَةُ الْعِجَانِيَّةُ الْعَمِيقَةُ (الْجِجَابُ الْبَوْلِيُّ التَّنَاسُلِيُّ)

deep perineal fascia (diaphragma urogenitale)

اللِّفَافَةُ الْعِجَانِيَّةُ الْعَمِيقَةُ (الْجِجَابُ الْبَوْلِيُّ التَّنَاسُلِيُّ)

deep perineal fascia (diaphragma urogenitale)

اللِّفَافَةُ الْعِجَانِيَّةُ الْعَمِيقَةُ (الْجِجَابُ الْبَوْلِيُّ التَّنَاسُلِيُّ)

deep perineal fascia (diaphragma urogenitale)

اللِّفَافَةُ الْعِجَانِيَّةُ الْعَمِيقَةُ (الْجِجَابُ الْبَوْلِيُّ التَّنَاسُلِيُّ)

deep perineal fascia (diaphragma urogenitale)

اللِّفَافَةُ الْعِجَانِيَّةُ الْعَمِيقَةُ (الْجِجَابُ الْبَوْلِيُّ التَّنَاسُلِيُّ)

fascia clavipectoralis TA اللِّفَافَةُ التَّرْقُوتِيَّةُ الصَّدْرِيَّةُ
 fascia clitoridis TA اللِّفَافَةُ البَظْرِيَّةُ
 fascia colli (fascia cervicalis) اللِّفَافَةُ الرَّقِيبِيَّةُ
 fascia coracoclavicularis (fascia clavipectoralis)
 اللِّفَافَةُ الْغُرَابِيَّةُ التَّرْقُوتِيَّةُ (اللِّفَافَةُ التَّرْقُوتِيَّةُ الصَّدْرِيَّةُ)
 fascia cremasterica TA لِفَافَةُ الْعَصَلَةِ الْمُشْمَرَةِ
 fascia cribrosa TA اللِّفَافَةُ الْبُصْفُوتِيَّةُ
 fascia cruris اللِّفَافَةُ السَّاقِيَّةُ
 fascia transversalis TA اللِّفَافَةُ الْمُسْتَعْرِضَةُ
 fasciae musculares bulbi TA, fasciae musculares oculi لِفَافَاتُ عَصَلَاتِ الْعَيْنِ
 fasciae of colon (tentae coli) اللِّفَافَاتُ الْقَوْلُونِيَّةُ (الشَّرَاطِطُ الْقَوْلُونِيَّةُ)
 fasciae orbitales TA اللِّفَافَاتُ الْحَجَاجِيَّةُ
 fascia dentata hippocampi (gyrus dentatus) اللِّفَافَةُ الْمُسَنَّتَةُ لِلْحُصَيْنِ (التَّلْفِيفُ الْمُسَنَّ)
 fascia diaphragmatis pelvis inferior TA اللِّفَافَةُ الْحِجَابِيَّةُ الْحَوْضِيَّةُ السُّفْلِيَّةُ
 fascia diaphragmatis pelvis superior TA اللِّفَافَةُ الْحِجَابِيَّةُ الْحَوْضِيَّةُ الْعُلْوِيَّةُ
 fascia diaphragmatis urogenitalis inferior TA اللِّفَافَةُ الْحِجَابِيَّةُ الْبَوْلِيَّةُ التَّنَاسُلِيَّةُ السُّفْلِيَّةُ
 fascia diaphragmatis urogenitalis superior TA اللِّفَافَةُ الْحِجَابِيَّةُ الْبَوْلِيَّةُ التَّنَاسُلِيَّةُ الْعُلْوِيَّةُ
 fascia dorsalis manus TA اللِّفَافَةُ الظُّهْرَانِيَّةُ لِلْيَدِ
 fascia dorsalis pedis TA اللِّفَافَةُ الظُّهْرَانِيَّةُ لِلْقَدَمِ
 fascia endopelvina لِفَافَةُ بَاطِنِ الْحَوْضِ
 fascia endothoracica TA لِفَافَةُ بَاطِنِ الصَّدْرِ
 fascia extraperitonealis TA اللِّفَافَةُ خَارِجَ الصَّفَاقِيَّةِ
 fascia iliaca TA اللِّفَافَةُ الْحَرَقِيَّةُ
 fascia iliopectinea (arcus iliopectineus) اللِّفَافَةُ الْحَرَقِيَّةُ الْعَائِيَّةُ (الْقَرْسُ الْحَرَقِيَّةُ الْعَائِيَّةُ)
 fascia lata femoris TA اللِّفَافَةُ الْفَخْذِيَّةُ الْعَرِيضَةُ
 fascia lumbodorsalis TA اللِّفَافَةُ الْقَطْنِيَّةُ الظُّهْرِيَّةُ
 fascia masseterica TA لِفَافَةُ الْمَاصِغَةِ
 fascia nuchae TA اللِّفَافَةُ الْقَفَوِيَّةُ

fascia obturatoria TA اللِّفَافَةُ الْمُسَيِّدَةُ
 fascia of arm اللِّفَافَةُ الْعَضْدِيَّةُ
 fascia of Camper لِفَافَةُ كَامْبِر (الطَّبَقَةُ السَّطْحِيَّةُ لِلْفَافِ السَّطْحِيَّةِ لِلْبَطْنِ)
 fascia of clitoris اللِّفَافَةُ الْبَظْرِيَّةُ
 fascia of forearm اللِّفَافَةُ السَّاعِدِيَّةُ
 fascia of leg (fascia cruris) اللِّفَافَةُ السَّاقِيَّةُ
 fascia of nape (fascia nuchae) اللِّفَافَةُ الْقَفَوِيَّةُ
 fascia of neck (fascia cervicalis) اللِّفَافَةُ الرَّقِيبِيَّةُ
 fascia of prostate اللِّفَافَةُ الْبَرُوسْتَاتِيَّةُ
 fascia of Tarin (gyrus dentatus) لِفَافَةُ تَارَان (التَّلْفِيفُ الْمُسَنَّ)
 fascia of Tenon (vagina bulbi) لِفَافَةُ تِينُون (عِمْدُ الْمُغَلَّةِ)
 fascia of thigh (fascia lata femoris) اللِّفَافَةُ الْفَخْذِيَّةُ (اللِّفَافَةُ الْفَخْذِيَّةُ الْعَرِيضَةُ)
 fascia of urogenital trigone (diaphragma urogenitale) لِفَافَةُ الْمُنْثَلِ الْبَوْلِيِّ التَّنَاسُلِيِّ (الْحِجَابُ الْبَوْلِيُّ التَّنَاسُلِيُّ)
 fascia palpebralis (septum orbitale) اللِّفَافَةُ الْحَقِيبِيَّةُ (الْحَاجِزُ الْحَجَاجِي)
 fascia parotidea TA اللِّفَافَةُ الْكَفِيَّةُ
 fascia parotideomasseterica (fascia masseterica) اللِّفَافَةُ الْكَفِيَّةُ الْمَاصِغِيَّةُ (لِفَافَةُ الْمَاصِغَةِ)
 fascia pectinea اللِّفَافَةُ الْعَائِيَّةُ
 fascia pectoralis TA اللِّفَافَةُ الصَّدْرِيَّةُ
 fascia pelvis TA اللِّفَافَةُ الْحَوْضِيَّةُ
 fascia pelvis parietalis TA اللِّفَافَةُ الْحَوْضِيَّةُ الْجِدَارِيَّةُ
 fascia pelvis visceralis TA اللِّفَافَةُ الْحَوْضِيَّةُ الْحَسَوِيَّةُ
 fascia penis profunda TA اللِّفَافَةُ الْقَضِيَّةُ الْعَمِيقَةُ
 fascia penis superficialis TA اللِّفَافَةُ الْقَضِيَّةُ السَّطْحِيَّةُ
 fascia perinei superficialis TA اللِّفَافَةُ الْعِجَابِيَّةُ السَّطْحِيَّةُ
 fascia pharyngobasilaris TA اللِّفَافَةُ الْيَلْعُومِيَّةُ الْقَاعِدِيَّةُ
 fascia phrenicopleuralis TA اللِّفَافَةُ الْحِجَابِيَّةُ الْجَنَبِيَّةُ

fascia prevertebralis (lamina prevertebralis)	اللِّفَافَةُ	intercolumnar fascia (fascia cremasterica)	اللِّفَافَةُ
أَمَامَ الْفَقْرِيَّةِ (الصَّفِيحَةُ أَمَامَ الْفَقْرِيَّةِ)		بَيْنَ الْأَعْمَدَةِ (لِفَافَةُ الْعَضَلَةِ الْمُتَمَرَّةِ)	
fascia propria colli (fascia cervicalis)	اللِّفَافَةُ	internal abdominal fascia (fascia transversalis)	اللِّفَافَةُ
الْمُخْصُوصَةُ لِلرَّقَبَةِ		الْبَطْنِيَّةِ الْغَائِرَةِ (اللِّفَافَةُ الْمُسْتَعْرِضَةِ)	
fascia propria cooperi (fascia spermatica interna)	اللِّفَافَةُ	internal spermatic fascia (fascia للمَنْوِيِّ)	اللِّفَافَةُ
لِفَافَةُ كُوبِرِ الْمُخْصُوصَةِ (اللِّفَافَةُ الْغَائِرَةُ لِلْحَبْلِ الْمَنْوِيِّ)		ischio prostatic fascia (fascia diaphragmatica	للْإِسْكِيَّةِ الْبُرُوسْتَاتِيَّةِ)
fascia prostatae TA	اللِّفَافَةُ الْبُرُوسْتَاتِيَّةِ	urogenitalis inferior)	اللِّفَافَةُ
fascia renalis TA	اللِّفَافَةُ الْكُلَوِيَّةِ	(اللِّفَافَةُ الْجِنَائِيَّةُ الْبَوْلِيَّةُ التَّنَاسِلِيَّةُ السُّفْلِيَّةُ)	
fascia spermatica externa TA	اللِّفَافَةُ الظَّاهِرَةُ لِلْحَبْلِ الْمَنْوِيِّ	ischio rectal fascia (fascia diaphragmatis pelvis	للْإِسْكِيَّةِ الْمُسْتَقِيمَةِ)
fascia spermatica interna TA	اللِّفَافَةُ الْغَائِرَةُ لِلْحَبْلِ الْمَنْوِيِّ	inferior)	الْحَوْضِيَّةِ السُّفْلِيَّةِ
fascia subperitonealis	اللِّفَافَةُ تَحْتَ الصِّفَاقِ	lumbodorsal fascia	اللِّفَافَةُ الْقَطْنِيَّةُ الظَّاهِرَةُ
fascia superficialis TA	اللِّفَافَةُ السُّطْحِيَّةِ	masseteric fascia	لِفَافَةُ الْمَاضِغَةِ
fascia superficialis perinei	اللِّفَافَةُ الْعِجَائِيَّةُ السُّطْحِيَّةِ	middle perineal fascia (fascia diaphragmatis	للْإِسْكِيَّةِ الْمُتَوَسِّطَةِ)
fascia Tarini (gyrus dentatus)	لِفَافَةُ تَارَانِ «التَّلْفِيفِ» الْمُسَنَّ	urogenitalis superior)	(اللِّفَافَةُ الْجِنَائِيَّةُ الْبَوْلِيَّةُ التَّنَاسِلِيَّةُ الْعُلْوِيَّةُ)
fascia temporalis (lamina profunda et lamina superficialis)	اللِّفَافَةُ الصَّدْعِيَّةُ (الصَّفِيحَتَانِ الْعَمِيقَةُ وَالسُّطْحِيَّةُ)	nuchal fascia	اللِّفَافَةُ الْقَقْرِيَّةُ
fascia thoracia TA	اللِّفَافَةُ الصَّدْرِيَّةُ	obturator fascia	اللِّفَافَةُ الْمُسَيِّدَةُ
fascia thoracolumbalis TA	اللِّفَافَةُ الصَّدْرِيَّةُ الْقَطْنِيَّةُ	orbital fasciae	اللِّفَافَاتُ الْحَجَاجِيَّةُ
femoral fascia	اللِّفَافَةُ الْفَخْذِيَّةُ	palmar fascia (aponeurosis palmaris)	اللِّفَافَةُ الرَّاحِيَّةُ
fibroareolar fascia (fascia superficialis)	اللِّفَافَةُ اللَّيْفِيَّةُ (اللِّفَافَةُ السُّطْحِيَّةُ)	(السَّاقُ الرَّاحِيَّةُ)	
Gerota's fascia (fascia renalis)	لِفَافَةُ جِيروْتَا (اللِّفَافَةُ الْكُلَوِيَّةُ)	palpebral fascia (septum orbitale)	اللِّفَافَةُ الْجَفْنِيَّةُ
hypogastric fascia (pelvic fascia)	اللِّفَافَةُ الْخَنْثَلِيَّةُ (اللِّفَافَةُ الْحَوْضِيَّةُ)	(الْحَاجِزُ الْحَجَاجِي)	
iliac fascia	اللِّفَافَةُ الْحَرْقِيَّةُ	parietal pelvic fascia, parietal fascia of pelvis	اللِّفَافَةُ الْجِدَارِيَّةُ لِلْحَوْضِ
iliopectineal fascia (arcus iliopectineus)	اللِّفَافَةُ الْحَرْقِيَّةُ الْعَائِيَّةُ (الْقَوْسُ الْحَرْقِيَّةُ الْعَائِيَّةُ)	(fascia pelvis parietalis)	اللِّفَافَةُ التَّكْفِيَّةُ
inferior fascia of urogenital diaphragm	اللِّفَافَةُ الْجِنَائِيَّةُ الْبَوْلِيَّةُ التَّنَاسِلِيَّةُ السُّفْلِيَّةُ	parotid fascia	اللِّفَافَةُ الْعَائِيَّةُ
infundibuliform fascia (fascia spermatica interna)	اللِّفَافَةُ الْقِمْعِيَّةُ (اللِّفَافَةُ الْغَائِرَةُ لِلْحَبْلِ الْمَنْوِيِّ)	pectineal fascia	اللِّفَافَةُ الصَّدْرِيَّةُ
		pectoral fascia	اللِّفَافَةُ الْحَوْضِيَّةُ
		pelvic fascia	اللِّفَافَةُ
		pelviprostatic fascia (fascia prostatae)	الْحَوْضِيَّةُ الْبُرُوسْتَاتِيَّةُ (اللِّفَافَةُ الْبُرُوسْتَاتِيَّةُ)
		pharyngobasilar fascia	اللِّفَافَةُ الْبُلْعُومِيَّةُ الْقَاعِيَّةُ
		phrenicopleural fascia	اللِّفَافَةُ الْجِنَائِيَّةُ الْجَنْبِيَّةُ
		plantar fascia (aponeurosis plantaris)	اللِّفَافَةُ الْأَخْمَصِيَّةُ (السَّاقُ الْأَخْمَصِيَّةُ)
		posterior longitudinal fascia	اللِّفَافَةُ الطُّوَلَانِيَّةُ الْخَلْفِيَّةُ

prevertebral fascia (lamina prevertebralis) **اللِّفَافَةُ**
 أَمَامَ الْفَقْرِيَّةِ (الصَّفِيحَةُ أَمَامَ الْفَقْرِيَّةِ)
 proper fascia of neck **اللِّفَافَةُ الْمَخْصُوصَةُ لِلرَّقَبَةِ**
 rectal fascia (fascia diaphragmatis pelvis superior) **اللِّفَافَةُ الْمُسْتَقِيمِيَّةُ** (اللِّفَافَةُ الْحِجَابِيَّةُ الْعُلْوِيَّةُ لِلْخَوْضِ)
 rectoabdominal fascia (vagina musculi recti abdominis) **لِّفَافَةُ الْعَصَلَةِ الْمُسْتَقِيمَةِ الْبَطْنِيَّةِ** (عِمْدُ الْعَصَلَةِ الْمُسْتَقِيمَةِ الْبَطْنِيَّةِ)
 rectovesical fascia (fascia diaphragmatis pelvis superior) **اللِّفَافَةُ الْمُسْتَقِيمِيَّةُ الْمَتَانِيَّةُ** (اللِّفَافَةُ الْحِجَابِيَّةُ الْعُلْوِيَّةُ لِلْخَوْضِ)
 Richet's fascia **لِّفَافَةُ رِيشِيه** (فِي الْوَرِيدِ الْمُتْرَبِّ)
 scalene fascia (membrana suprapleuralis) **اللِّفَافَةُ الْأَحْمَاطِيَّةُ** (الْغِشَاءُ قَوْفَ الْجَنْبَةِ)
 Scarpa's fascia **لِّفَافَةُ سَكَارِيَا** (الطَّبَقَةُ الْعَمِيقَةُ مِنَ اللَّفَافَةِ تَحْتَ جِلْدِ الْبَطْنِ)
 semilunar fascia (aponeurosis musculi bicipitis brachii) **اللِّفَافَةُ الْهِلَالِيَّةُ** (مِغْشَاؤُ الْعَصَلَةِ ذَاتِ الرَّأْسَيْنِ الْعَضْدِيَّةِ)
 Sibson's fascia (membrana suprapleuralis) **لِّفَافَةُ سِيَسُون** (الْغِشَاءُ قَوْفَ الْجَنْبَةِ)
 subperitoneal fascia **اللِّفَافَةُ تَحْتَ الصَّفَاقِ**
 superficial fascia (1. fascia superficialis 2. tela subcutanea) **1. اللَّفَافَةُ السَّطْحِيَّةُ 2. النَّسِجَةُ تَحْتَ الْجِلْدِ**
 superficial fascia of perineum **اللِّفَافَةُ الْعِجَابِيَّةُ السَّطْحِيَّةُ**
 superficial perineal fascia **اللِّفَافَةُ الْعِجَابِيَّةُ السَّطْحِيَّةُ**
 superior fascia of urogenital diaphragm **اللِّفَافَةُ الْحِجَابِيَّةُ الْبَوِيَّةُ النَّاسِلِيَّةُ الْعُلْوِيَّةُ**
 temporal fasciae **اللِّفَافَتَانِ الصَّدْعَتَانِ**
 thoracic fascia **اللِّفَافَةُ الصَّدْرِيَّةُ**
 thoracolumbar fascia **اللِّفَافَةُ الصَّدْرِيَّةُ الْقَطَنِيَّةُ**
 thyrolaryngeal fascia **اللِّفَافَةُ الدَّرَقِيَّةُ الْحَنْجَرِيَّةُ**
 transverse fascia **اللِّفَافَةُ الْمُسْتَعْرِضَةُ**
 triangular fascia of abdomen (ligamentum inguinale)

reflexum) **اللِّفَافَةُ الْمُثَلَّثَةُ الْبَطْنِيَّةُ** (الرِّبَاطُ الْأَرْبَعِيُّ الْمُتَعَكِّسُ)
 triangular fascia of Macalister (musculus pyramidalis) **اللِّفَافَةُ الْمُثَلَّثَةُ لِمَاكِ الْيَسْتَرِ** (الْعَصَلَةُ الْهَرَمِيَّةُ)
 triangular fascia of Quain (ligamentum inguinale reflexum) **اللِّفَافَةُ الْمُثَلَّثَةُ لِكُوَيْنِ** (الرِّبَاطُ الْأَرْبَعِيُّ الْمُتَعَكِّسُ)
 Tyrrell's fascia (septum rectovesicale) **لِّفَافَةُ تِيرِيل** (الْحَاجِزُ الْمُسْتَقِيمِيُّ الْمَتَانِي)
 visceral fascia of pelvis **اللِّفَافَةُ الْحَشْوِيَّةُ لِلْخَوْضِ**
 volar fascia (aponeurosis palmaris) **اللِّفَافَةُ الرَّاحِيَّةُ** (السَّفَاقُ الرَّاحِي)

fascial **لِّفَافِي**

fascial sheath of prostate **الْعِمْدُ اللَّفَافِيُّ لِلْبُرُوسْتَاتَةِ**
 fascicular **حُزْمِي**
 fascicular zone **مِنْطَقَةُ حُزْمِيَّة**
 fasciculated **مُحَزَّم**
 fasciculi TA [sing: fasculus] **حُزْم [ف: حُزْمَةٌ]**
 fasciculi longitudinales ligamenti cruciformis **الْحُزْمُ الطُّولَانِيَّةُ لِلرِّبَاطِ الصَّلْبِيِّ الشَّكْلِ**
 atlantis TA **لِلْفَهْقَةِ**
 fasciculi longitudinales pontis TA **الْحُزْمُ الطُّولَانِيَّةُ**
 للجِسْرِ
 fasciculi proprii TA **الْحُزْمُ الْمَخْصُوصَةُ**
 fasciculi proprii dorsales medullae spinalis TA **الْحُزْمُ الْمَخْصُوصَةُ النُّخَاعِيَّةُ الظُّهْرَانِيَّةُ**
 fasciculi proprii laterales **الْحُزْمُ الْمَخْصُوصَةُ الْوَحْشِيَّةُ**
 fasciculi proprii medullae spinalis **الْحُزْمُ الْمَخْصُوصَةُ النُّخَاعِيَّةُ**
 fasciculi proprii posteriores medullae spinalis **الْحُزْمُ الْمَخْصُوصَةُ النُّخَاعِيَّةُ الْخَلْفِيَّةُ**
 TA **الْحُزْمُ الْمَخْصُوصَةُ النُّخَاعِيَّةُ الْبَطْنَانِيَّةُ**
 fasciculi proprii ventrales medullae spinalis TA **الْحُزْمُ الْمَخْصُوصَةُ النُّخَاعِيَّةُ الْبَطْنَانِيَّةُ**
 fasciculi pyramidales medullae oblongatae (fibrae pyramidales medullae oblongatae) **الْحُزْمُ الْهَرَمِيَّةُ** (الْأَلْيَافُ الْهَرَمِيَّةُ لِلْبَصَلَةِ)
 fasciculi transversi aponeurosis palmaris TA **الْحُزْمُ الْمُسْتَعْرِضَةُ السَّفَاقِي الرَّاحِي**

fasciculi transversi aponeurosis plantaris TA
 الحُرْمَةُ الْمُسْتَعْرِضَةُ لِلْسَّاقِ الْأَخْمَصِيِّ
fasciculus TA [pl. fasciculi] حُرْمَةٌ [ج: حُرْمٌ]
 fasciculus aberrans of Monakow (tractus
 rubrospinalis) حُرْمَةُ موناكوف الرَّائِغَةِ (السَّبِيلُ الْحَمْرَائِيُّ) (النُّخَاعِيَّةُ)
 fasciculus acusticus (striae medullares ventriculi
 quarti) الحُرْمَةُ السَّمْعِيَّةُ (الشُّطُورُ الْبَصَلِيَّةُ لِلْبَطْنِ الرَّابِعِ)
 fasciculus anterior proprius (Flechsigi) الحُرْمَةُ
 الْمَحْصُورَةُ الْأَمَامِيَّةُ (لِغَلِيْزِيغ)
 fasciculus anterolateralis superficialis (Gowersi)
 الحُرْمَةُ الْأَمَامِيَّةُ الْوَحْشِيَّةُ السَّطْحِيَّةُ لِعَاورِسِي
 fasciculus atrioventricularis TA الحُرْمَةُ الْأَذْيَنِيَّةُ
 الْبَطْنِيَّةُ
 fasciculus cerebellospinalis (tractus
 spinocerebellaris posterior) الحُرْمَةُ الْمُخَيَّخِيَّةُ
 النَّخَاعِيَّةُ (السَّبِيلُ النَّخَاعِيُّ الْمُخَيَّخِيُّ الْخَلْفِيُّ)
 fasciculus cerebrospinalis anterior (tractus
 pyramidalis anterior) الحُرْمَةُ الْمُخَيَّخِيَّةُ النَّخَاعِيَّةُ الْأَمَامِيَّةُ
 (السَّبِيلُ الْهَرَمِيُّ الْأَمَامِيُّ)
 fasciculus cerebrospinalis lateralis (tractus
 pyramidalis lateralis) الحُرْمَةُ الْمُخَيَّخِيَّةُ النَّخَاعِيَّةُ الْوَحْشِيَّةُ
 (السَّبِيلُ الْهَرَمِيُّ الْوَحْشِيُّ)
 fasciculus cuneatus medullae oblongatae TA
 الحُرْمَةُ الْإِسْفِينِيَّةُ لِلْبَصَلَةِ
 fasciculus cuneatus medullae spinalis TA الحُرْمَةُ
 الْإِسْفِينِيَّةُ لِلنُّخَاعِ
 fasciculus dorsolateralis (tractus dorsolateralis)
 الحُرْمَةُ الظُّهْرَانِيَّةُ الْوَحْشِيَّةُ (السَّبِيلُ الظُّهْرَانِيُّ الْوَحْشِيُّ)
 fasciculus exilis الحُرْمَةُ الْمُبَاعِدَةُ (فِي السَّاقِ)
 fasciculus gracilis (Golli) الحُرْمَةُ الرَّشِيقَةُ (النَّاجِلَةُ)
 لَعُولُ (الحُرْمَةُ النَّاجِلَةُ الرَّشِيقَةُ النَّخَاعِيَّةُ)
 fasciculus gracilis medullae oblongatae TA الحُرْمَةُ
 الرَّشِيقَةُ (النَّاجِلَةُ) الْبَصَلِيَّةُ
 fasciculus gracilis medullae spinalis TA الحُرْمَةُ
 الرَّشِيقَةُ (النَّاجِلَةُ) النَّخَاعِيَّةُ

fasciculus interfascicularis TA الحُرْمَةُ بَيْنَ الْحُرْمَتَيْنِ
 fasciculus lateralis plexus brachialis TA الحُرْمَةُ
 الْوَحْشِيَّةُ لِلْضَفِيرَةِ الْعَضْدِيَّةِ
 fasciculus lateralis proprius (Flechsigi) الحُرْمَةُ
 الْوَحْشِيَّةُ الْمَخْصُوصَةُ (لِغَلِيْزِيغ)
 fasciculus lenticularis الحُرْمَةُ الْعَدْسِيَّةُ
 fasciculus longitudinalis dorsalis inferior TA
 الحُرْمَةُ الطُّولَانِيَّةُ الظُّهْرَانِيَّةُ السُّفْلِيَّةُ (لِلْمَخِ)
 fasciculus longitudinalis dorsalis TA الحُرْمَةُ
 الطُّولَانِيَّةُ الظُّهْرَانِيَّةُ
 fasciculus longitudinalis medialis medullae
 oblongatae الحُرْمَةُ الطُّولَانِيَّةُ الْإِنْسِيَّةُ لِلْبَصَلَةِ
 fasciculus longitudinalis medialis TA الحُرْمَةُ
 الطُّولَانِيَّةُ الْإِنْسِيَّةُ
 fasciculus longitudinalis medialis pontis الحُرْمَةُ
 الطُّولَانِيَّةُ الْإِنْسِيَّةُ لِلْجِسْرِ
 fasciculus longitudinalis superior cerebri TA
 الحُرْمَةُ الطُّولَانِيَّةُ الْمُؤَيَّةُ لِلْمَخِ
 fasciculus mamillotegmentalis TA الحُرْمَةُ الْحَلْمِيَّةُ
 السَّقْفِيَّةُ
 fasciculus mamillothalamicus TA الحُرْمَةُ الْحَلْمِيَّةُ
 الْمِهَادِنَةُ
 fasciculus medialis plexus brachialis TA الحُرْمَةُ
 الْإِنْسِيَّةُ لِلْضَفِيرَةِ الْعَضْدِيَّةِ
 fasciculus occipitofrontalis inferior الحُرْمَةُ الْقَدَالِيَّةُ
 الْجَبْهِيَّةُ السُّفْلِيَّةُ
 fasciculus of Foville (tractus spinocerebellaris
 posterior) حُرْمَةُ فوفيل (السَّبِيلُ النَّخَاعِيُّ الْمُخَيَّخِيُّ الْخَلْفِيُّ)
 fasciculus of Gowers (tractus spinocerebellaris
 anterior) حُرْمَةُ غاور (السَّبِيلُ النَّخَاعِيُّ الْمُخَيَّخِيُّ الْأَمَامِيُّ)
 fasciculus of Rolando (funiculus of Rolando) حُرْمَةُ
 رولاندو (حَبْلَةُ رولاندو)
 fasciculus of Turck (tractus pyramidalis anterior)
 حُرْمَةُ تورك (السَّبِيلُ الْهَرَمِيُّ الْأَمَامِيُّ)
 fasciculus olivocochlear (tactus olivocochlearis)
 الحُرْمَةُ الرِّيْتُونِيَّةُ الْفَوْقِيَّةُ (السَّبِيلُ الرِّيْتُونِيُّ الْفَوْقِيُّ)

fasciculus parieto-occipitopontinus TA	الحُزْمَةُ الجِدَارِيَّةُ القَذَالِيَّةُ الجَسْرِيَّةُ	fastigial nucleus	أُرْجِيّ
fasciculus posterior plexus brachialis TA	الحُزْمَةُ الخَلْفِيَّةُ للضَّفِيرَةِ العَضْدِيَّةِ	fastigioreticular tract	السَّبِيلُ الأَوْجِيّ السَّبْكِيّ
fasciculus prosencephalicus medialis	الحُزْمَةُ الإنْسِيَّةُ للدِّمَاغِ المُقَدَّمِ	fastigiovestibular tract	السَّبِيلُ الأَوْجِيّ الدَّهْلِيْزِيّ
fasciculus pyramidalis anterior (anterior pyramidal tract)	الحُزْمَةُ الهرَمِيَّةُ الأَمَامِيَّةُ (السَّبِيلُ الهرَمِيّ الأَمَامِيّ)	fat	دُهْن
fasciculus pyramidalis lateralis (lateral pyramidal tract)	الحُزْمَةُ الهرَمِيَّةُ الوَخْشِيَّةُ (السَّبِيلُ الهرَمِيّ الوَخْشِيّ)	fat pad	الوَسادَةُ الدُّهْنِيَّةُ (تَحْتَ الرُّصْفَةِ)
fasciculus pyramidalis medullae oblongatae TA	الحُزْمَةُ الهرَمِيَّةُ البَصْلِيَّةُ	fatty	دُهْنِيّ
fasciculus retroflexus TA	الحُزْمَةُ خَلْفَ المُثَنِّيَّةِ	fatty ball of Bichat (corpus adiposum buccae TA)	كُرَّةُ الشَّدَقِ الدُّهْنِيَّةُ لِبِشَا (الجِسْمُ الشَّدَقِيّ الشَّحْوِيّ)
fasciculus rotundus (tractus solitarius medullae oblongatae)	السَّبِيلُ المُتَفَرِّدُ البَصْلِيّ	fatty capsule of kidney	مِخْفَظَةُ الكُلْيَةِ الدُّهْنِيَّةِ
fasciculus subthalamicus TA	الحُزْمَةُ تَحْتَ الوَهَادِيَّةِ	fauces TA	الْحَلْقُ
fasciculus sulcomarginalis	الحُزْمَةُ التَّلْمِيَّةُ الهَامِشِيَّةُ	faucial	حَلْقِيّ
fasciculus telencephalic medialis	الحُزْمَةُ الإنْسِيَّةُ للدِّمَاغِ الأَنْتِهَائِيّ	faucial cavity	جَوْفُ الْحَلْقِ
fasciculus thalamicus	الحُزْمَةُ الوَهَادِيَّةِ	faucial pillar	عِمَادُ الْحَلْقِ
fasciculus thalamomamillaris (Vicq d'Azyri)	الحُزْمَةُ الحَلَامِيَّةُ الوَهَادِيَّةُ (لَفِيك دَازِيْر)	faucial tonsil	لَوْرَةٌ سَلْقِيَّةٌ
fasciculus triangularis TA	الحُزْمَةُ المُثَلَّثَةُ	faveolar	نُقَيْرِيّ
fasciculus uncinatus TA	الحُزْمَةُ السَّضِيَّةُ	faveolate	مُتَخَرَّب
fasciola [pl. fasciolae]	شَرِيْطَةٌ [ج: شَرَايِط]	faveoli	نُقَيْرَات
fasciola cinerea (gyrus fasciolaris)	الشَّرِيْطَةُ السَّنْجَابِيَّةُ (التَّلْفِيْفُ الشَّرِيْطِيّ)	faveolus (foveola)	سِنْعٌ؛ نُقْمَرَةٌ
fasciola cinerea cinguli (gyrus fasciolaris)	الشَّرِيْطَةُ السَّنْجَابِيَّةُ الحِزَامِيَّةُ (التَّلْفِيْفُ الشَّرِيْطِيّ)	faviform	مُتَخَرَّب
fasciola dentato (gyrus dentatus)	الشَّرِيْطَةُ المُسَنَّنَةُ (التَّلْفِيْفُ المُسَنَّن)	feather	رِيْشَةٌ
fasciolae [sing. fasciola]	شَرَايِطُ [ف: شَرِيْطٌ وَشَرِيْطَةٌ]	feather edge	طَرَفُ مُسَدَّقٍ
fasciolar	شَرِيْطِيّ	feature	قَسْمَةٌ؛ مَلَمَحٌ [ج: قَسَمَات؛ مَلَامِيْح]
fascioscapulohumeral	لِفَافِيّ كَتِفِيّ عَضْدِيّ	feeding	إِطْعَام
fastigatum	مُؤَنَّف	feeding center	مَرْكَزُ الإِطْعَامِ
fastigial	النَّوَاءُ الأَوْجِيَّةُ	feet [sing. foot]	أَقْدَام [ف: قَدَم]
		Feiss' line	خَطُّ فَايس
		Fem. intern. (femoribus internus)	مُخْتَصِرٌ فِي الجِهَةِ الغَائِرَةِ لِلْفَخْذِ
		female	أُنْثَى
		female gonad	الْعُدَّةُ النَّسَائِيَّةُ الأُنْثَوِيَّةُ (المَبِيض)
		female pudendum	فَرْجُ المَرْأَةِ
		female sheath (vagina)	المِهْپَل
		female urethral crest	عَرَفُ الإِخْلِيلِ الأُنْثَوِيّ
		feminine	أُنْثَوِيّ
		femora [sing. femur]	أَفْخَادٌ؛ فِخْدَان [ف: فِخْدَا]
		femoral	فِخْدِيّ



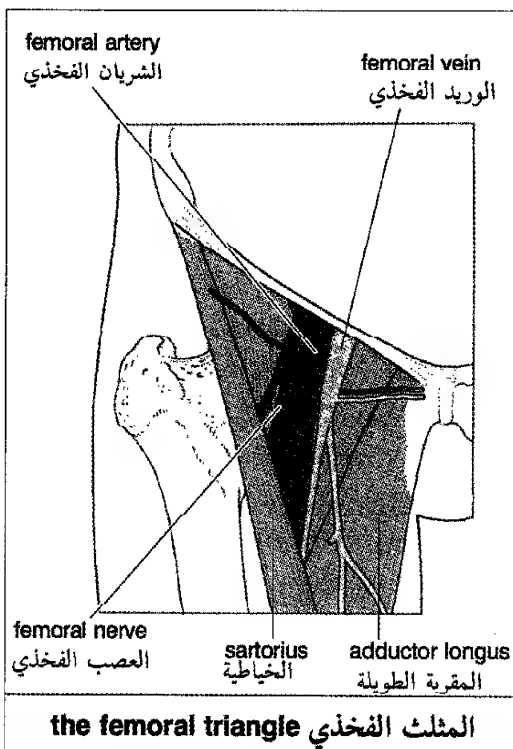

femoral aponeurosis (fascia lata femoris TA)

السَّاقُ الفَخْذِيّ (اللِّفَافَةُ الفَخْذِيَّةُ العَرِيضَةُ)

femoral artery

الشَّرْيَانُ الفَخْذِيّ

femoral articulation (articulatio coxae TA)

مَفْصِلُ

الفَخْد (مَفْصِلُ الْوَرَك)

femoral bone (femur)

عَظْمُ الفَخْد

femoral canal

الْتَقَى الفَخْذِيّ

femoral crest (linea aspera femoris)

الْعُرْفُ الفَخْذِيّ

(الْحَظُّ الْحَشِينُ لِعَظْمِ الْفَخْد)

femoral fascia

اللِّفَافَةُ الفَخْذِيَّةُ

femoral fossa (anulus femoralis)

الْحُفْرَةُ الفَخْذِيَّةُ

(الْحَلْقَةُ الفَخْذِيَّةُ)

femoral fovea (annulus femoralis)

النُّقْرَةُ الفَخْذِيَّةُ

(الْحَلْقَةُ الفَخْذِيَّةُ)

femoral muscle (musculus vastus intermedius)

الْحَصَلَةُ الفَخْذِيَّةُ (الْعَصَلَةُ التَّرِيضَةُ الْمُتَوَسِّلَةُ)

femoral nerve

العَصَبُ الفَخْذِيّ

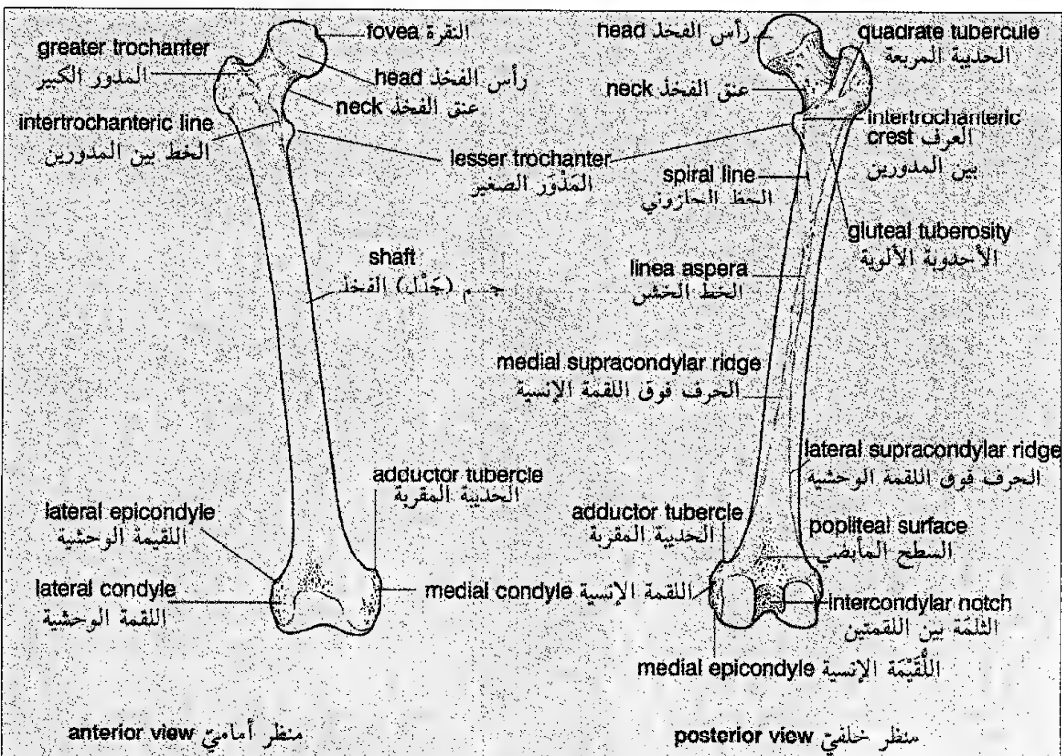

the right femur عظمة الفخذ اليمنى

femoral opening (hiatus tendineus)	الفُتْحَةُ الفَخْذِيَّةُ (الفُرْجَةُ الوَرْتِيَّةُ)	fenestra choledocha	نافِذَةُ قَنَاةِ الصَّفَرَاءِ
femoral plexus (plexus femoralis TA)	الصَّفِيرَةُ الفَخْذِيَّةُ	fenestra cochleae TA	النافِذَةُ القَوَقِيعِيَّةُ
femoral region	النَّاحِيَةُ الفَخْذِيَّةُ	fenestra nov-ovalis	نافِذَةُ جَدِيدَةٍ بَيَضَوِيَّةٍ (نافِذَةُ دَهْلِيْزِيَّةٍ إِصْطِلَاحِيَّةٍ)
femoral ring	الحَلَقَةُ الفَخْذِيَّةُ	fenestra vestibuli TA	النافِذَةُ الدَّهْلِيْزِيَّةُ
femoral sheath	العِمْدُ الفَخْذِيَّةُ (عِمْدُ الأَوَعِيَّةِ الفَخْذِيَّةِ)	fenestrae [sing. fenestra]	نافِذِيَّ؛ نَوَافِدُ [ف: نَافِذَةٌ]
femoral torsion angle	زاوِيَةُ المِيلَانِ لِعَظْمِ الفَخْدِ	fenestrated	مُتَوَفَّد؛ مُتَقَبَّب
femoral triangle, femoral trigone	المُثَلَّثُ الفَخْذِيَّةُ	fenestrated membrane	غِشَاءٌ مُتَوَفَّد؛ غِشَاءٌ مُتَقَبَّب
femoral vein	الوَرِيدُ الفَخْذِيَّةُ	Ferrein's canal (rivus lacrimalis)	قَنَاةُ فِرَّانِ (الشَّرْعَةُ الدَّمْعِيَّةُ)
femorohumeral index	المُنْسَبُ الفَخْذِيَّةُ العَضْدِيَّةُ	Ferrein's ligament	رِبَاطُ فِرَّانِ (القِسمُ السَمِيكُ الخَارِجِي من مَحْفَظَةِ المَفْصَلِ الصَّدْغِي الفَكِّي)
femoroiiliac	فَخْذِيَّةٌ سَرَقَتِيَّةٌ	fertilization	الإِخْصَابُ
femoropatellar joint	المَفْصَلُ الفَخْذِيَّةُ الرَّصْفِيَّةُ	fetal	جَنِينِيَّةٌ
femoropopliteal	فَخْذِيَّةٌ مَأْبِضِيَّةٌ	fetal adnexa	مُلْحَقَاتُ الجَنِينِ
femoropopliteal vein	الوَرِيدُ الفَخْذِيَّةُ المَأْبِضِيَّةُ	fetal cartilage	غُضُرُوفُ جَنِينِيَّةٌ
femorotibial	فَخْذِيَّةٌ ظُنْبُوبِيَّةٌ	fetal electrocardiography	تَخْطِيطُ كَهْرَبِيَّةِ قَلْبِ الجَنِينِ
femorotibial joint	المَفْصَلُ الفَخْذِيَّةُ الظَّنْبُوبِيَّةُ	fetal membrane	غِشَاءُ الجَنِينِ
femur TA [pl. femora]	عَظْمُ الفَخْدِ؛ الفَخْذِيَّةُ	fetal mortality (stillbirth rate)	مُعَدَّلُ وَفَاةِ الأَجِنَّةِ
fenestra [pl. fenestrae]	نافِذَةٌ [ج: نَوَافِدُ]		(مُعَدَّلُ الإِمْلَاسِ)



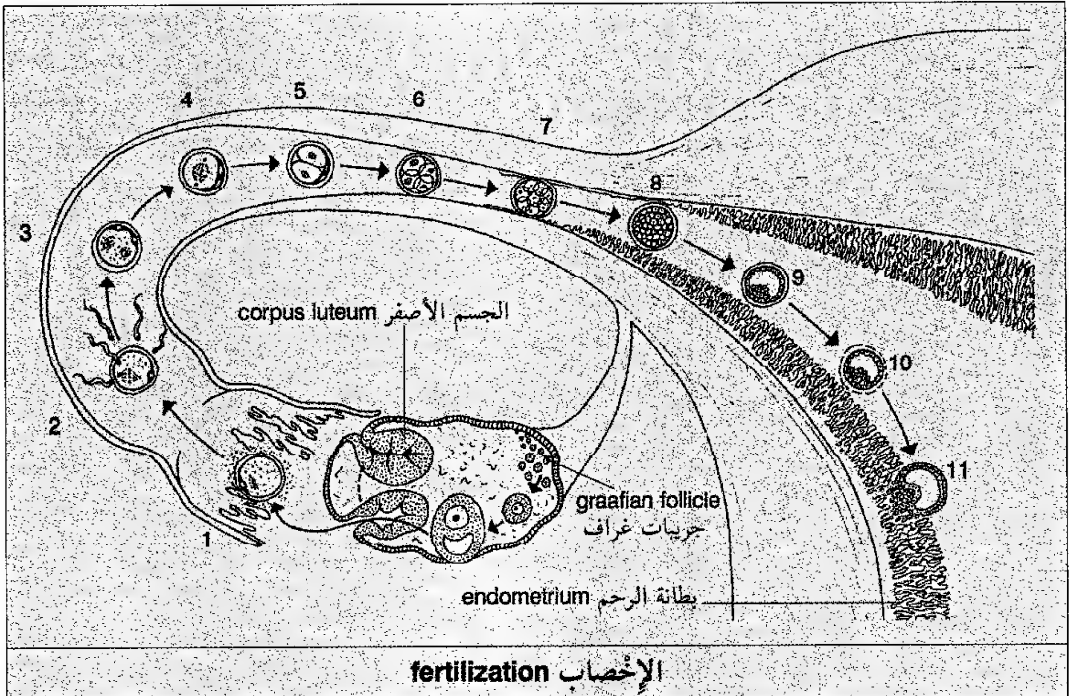

fetal triangle	المثلث الجنيني
fetus	جنين
fibra TA [pl. fibrae]	ليف [ج: ألياف]
fibrae TA [sing. fibra]	ألياف [ف: ليف]
fibrae annulares	الألياف الحلقيّة (في القدم واليد)
fibrae arcuatae cerebri TA	الألياف المقوّسة للمخّ
fibrae arcuatae externae dorsales TA	الألياف المقوّسة الظاهرة الظهرانيّة
fibrae arcuatae externae TA	الألياف المقوّسة الظاهرة
fibrae arcuatae externae ventrales TA	الألياف المقوّسة الظاهرة البطنانيّة
fibrae arcuatae internae TA	الألياف المقوّسة الغائرة
fibrae circulares muscoli ciliaris TA	الألياف الدائريّة للعصيّة الهدبيّة
fibrae corticonucleares TA	الألياف القشريّة النوويّة
fibrae corticopontinae TA	الألياف القشريّة الجسريّة
fibrae corticoreticulares TA	الألياف القشريّة الشبكيّة
fibrae corticospinales TA	الألياف القشريّة النخاعيّة
fibrae intercrurales TA	الألياف بين السويقات
fibrae lentis TA	الألياف العدسيّة
fibrae meridionales (Bruckei)	الألياف الخط-طوليّة



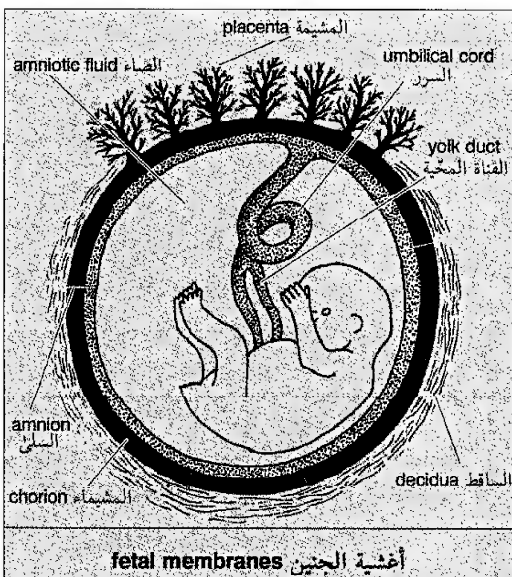

fibrae meridionales muscoli ciliaris TA	الألياف الخط-طوليّة للعصيّة الهدبيّة
fibrae obliquae gastricae TA, fibrae obliquae ventriculi TA	الألياف المائلّة للمعدة
fibrae periventriculares TA	الألياف المحيطة بالبطّين
fibrae pontis profundae	الألياف الجسريّة العميقة
fibrae pontis superficiales	الألياف الجسريّة السطحيّة
fibrae pontis transversae TA	الألياف الجسريّة المستعرضة
fibrae propriae (fibrae arcuatae cerebri)	الألياف الخاصّة (الألياف المقوّسة للمخّ)
fibrae pyramidales medullae oblongatae	الألياف المخيّة البصليّة
fibrae zonulares TA	الألياف الطيقيّة (للعنسة)
fibre	ليف
fibriform	ليفّي الشكل
fibril	ليف [ج: ليفات]
fibrilla [pl. fibrillae]	ليف [ج: ليفات]
fibrillae [sing. fibrilla]	ليفات [ف: ليف]
fibrillar, fibrillary	ليفّي
fibrillary glia	دبق عصبي ليفّي
fibrillated	ليفاتي (مكوّن من ليفات)
fibrocartilagines [sing. fibrocartilago]	غضاريف مكيّنة [ف: غضروف مكيّف]
fibrocartilaginous	متعلّق بالغضروف المكيّف؛ ليفّي غضروفي
fibrocartilaginous joint (symphysis)	مفصل ليفّي غضروفي (ارتفاق)
fibrocartilaginous lip of acetabulum	الشّفة الليفيّة للغضروف للحوض
fibrocartilaginous ring of tympanic membrane	الحلقّة الليفيّة الغضروفيّة للغشاء الطّليّ
fibrocartilago [pl. fibrocartilagines]	غضروف مكيّف [ج: غضاريف مكيّنة]
fibrocartilago basilaris (synchondrosis spheno-	

occipitalis) العُضْرُوفُ الْمُكَيَّفُ القَاعِدِيّ (الْأَلْيَحَامُ لِيَفِي)

العُضْرُوفِيّ الْوَتْدِيّ الْقَدَالِيّ

fibrocartilago navicularis العُضْرُوفُ الْمُكَيَّفُ الزَّوْرَقِيّ

fibrocaseous لِيَفِيّ جُبْنِيّ

fibroelastic لِيَفِيّ مَارْن؛ لِيَفِيّ مَرْن

fibroelastic membrane of larynx الغِشَاءُ اللَّيْفِيّ الْمَرْنُ لِلْحَنَجَرَةِ

fibromuscular لِيَفِيّ عَضَلِيّ

fibromuscular junction مَوْصِلٌ لِيَفِيّ عَضَلِيّ

fibrous لِيَفِيّ

fibrous appendix of liver الْوَائِدَةُ اللَّيْفِيَّةُ لِلْكَبِدِ

fibrous arch of soleus muscle (arcus tendineus)

القَوْسُ اللَّيْفِيَّةُ لِلْعَضَلَةِ التَّغْلِيَّةِ (قَوْسُ muscoli solci TA) وَتَرِ الْعَضَلَةِ التَّغْلِيَّةِ

fibrous capsule مِسْمَقَةٌ لِيَفِيَّة

fibrous capsule of corpora cavernosa of penis

الْمِحْفَظَةُ اللَّيْفِيَّةُ لِلْجِسْمِ الْكَهْفِيّ لِلْقَضِيبِ

fibrous capsule of graafian follicle الْمِحْفَظَةُ اللَّيْفِيَّةُ لِحُرْبِ غَراف

fibrous capsule of kidney الْمِحْفَظَةُ اللَّيْفِيَّةُ لِلْكُلْبَةِ

fibrous capsule of liver الْمِحْفَظَةُ اللَّيْفِيَّةُ لِلْكَبِدِ

fibrous capsule of spleen الْمِحْفَظَةُ اللَّيْفِيَّةُ لِلطَّلْحَالِ

fibrous capsule of testis الْمِحْفَظَةُ اللَّيْفِيَّةُ لِلْخُصِيَّةِ

fibrous capsule of thyroid gland الْمِحْفَظَةُ اللَّيْفِيَّةُ لِلدَّرَقِ

fibrous coat غِلَاةٌ لِيَفِيَّة

fibrous coat of corpus cavernosum of penis

الْغِلَاةُ اللَّيْفِيَّةُ لِلْجِسْمِ الْكَهْفِيّ لِلْقَضِيبِ

fibrous coat of eye الْغِلَاةُ اللَّيْفِيَّةُ لِلْعَيْنِ

fibrous coat of ovary الْغِلَاةُ اللَّيْفِيَّةُ لِلْمَبِضِ

fibrous coat of testis الْغِلَاةُ اللَّيْفِيَّةُ لِلْخُصِيَّةِ

fibrous fasciculus of biceps muscle (aponeurosis)

المُحْزَمَةُ اللَّيْفِيَّةُ لِلْعَضَلَةِ ذَاتِ (musculi bicipitis brachii) الرُّأْسَيْنِ (سِفَاقِ الْعَضَلَةِ ذَاتِ الرُّأْسَيْنِ الْعَضْدِيَّةِ)

fibrous joint (junctura fibrosa) مَفْصِلٌ لِيَفِيّ (مَوْصِلٌ)

fibrous layer of articular capsule الْعِطَبَةُ اللَّيْفِيَّةُ

لِمِحْفَظَةِ الْمَفْصِلِ

fibrous membrane of articular capsule الْغِشَاءُ

الْلَيْفِيّ لِمِحْفَظَةِ الْمَفْصِلِ

fibrous ring of intervertebral disk الْحَلَقَةُ اللَّيْفِيَّةُ

لِلْقُرْصِ بَيْنَ الْفَقَرَتَيْنِ

fibrous sheath of optic nerve الْعِنْدُ اللَّيْفِيّ لِلْعَصَبِ

الْبَصَرِيّ

fibrous sheath of tendon الْعِمْدُ اللَّيْفِيّ لِلْوَتَرِ

fibrous tubercle دَرَنَةٌ مُتَلَيِّفَةٌ

fibrous tunic of eyeball (tunica fibrosa bulbi)

الْغِلَاةُ اللَّيْفِيَّةُ لِلْمُعَلَّةِ

fibrous tunic of liver (tunica fibrosa hepatis) الْغِلَاةُ اللَّيْفِيَّةُ لِلْكَبِدِ

fibula TA الشَّطْبَةُ

fibular شَطْبَوِيّ

fibular artery الشَّرْيَانُ الشَّطْبَوِيّ

fibular bone عَظْمُ الشَّطْبَةِ

fibular condyle of femur (condylus lateralis)

الْقُصْمَةُ الشَّطْبَوِيَّةُ لِلْفَخِذِ (قُصْمَةُ الْفَخِذِ الْوُخْشِيَّةِ) (femoris)

fibular incisure of tibia الثُّلَمَةُ الشَّطْبَوِيَّةُ لِلظَّنْبُوبِ

fibular notch الثُّلَمَةُ الشَّطْبَوِيَّةُ

fibularis TA شَطْبَوِيّ

fibulocalcaneal شَطْبَوِيّ عَقَبِيّ

fidicinales (musculi lumbricales manus) عَضَلَاتُ الْيَدِ الْخَرَّاطِيَّةِ

field سَاحَةٌ

field H سَاحَةٌ H

field H₂ سَاحَةٌ H₂

field of consciousness سَاحَةُ الْوَعْيِ

Fielding's membrane (tapetum) (الْبَسَاطُ) غِشَاءُ فِيلْدِينْغِ

fifth خَامِسَ

fifth nerve (nervus trigeminus) الْعَصَبُ الْخَامِسُ (الْعَصَبُ الْمُتَبَعُ)

fifth ventricle (cavitas septi pellucidi) الْبُطَيْنُ الْخَامِسُ

	(جَوْفُ الْحَاجِزِ الشَّفَافِ)	الْحَمَلِيَّةُ لِلْبُوقِ	
fila [sing. filum], filamenta	خُيُوطُ [ف: خَيْط]	الطَّيَّةُ الْمُحَمَّلَةُ (للجام اللسان)	fimbriated fold
fila anastomotica nervi acustici	الخُيُوطُ التَّغَاوُغِيَّةُ	تَحْمَلُ	fimbriation
	لِلعَصَبِ السَّمْعِيِّ	مُحْمَلٌ	fimbriatum
fila olfactoria (nervi olfactorii)	الخُيُوطُ الشَّمِيَّةُ	حَمَلِيٌّ مُسَنَّيٌّ (متعلق بالخمل والنواة المسننة في الدماغ)	fimbriodentate
	(الأعصاب الشَّمِيَّةُ)		
fila radicularia nervorum spinalium	خُيُوطُ جُذُورِ	نِهَائِيٌّ	final
	الأعصابِ الثَّعَابِيَّةِ	السَّبِيلُ الْمُشْتَرَكُ النَّهَائِيَّ	final common pathway
filaceous	خَيْطِيٌّ	بَنِيَّةٌ دَقِيقَةٌ	fine structure
filamenta [sing. filamentum]	خُيُوطُ [ف: خَيْط]	إِصْبَعٌ [ج: أَصَابِع]	finger
filamentous	خَيْطِيٌّ	أَظْفَارُ الْأَصَابِعِ	finger nails
filamentum [pl. filamenta]	خَيْطٌ [ج: خُيُوط]	رِكَابٌ فِينُوكِيو (شَمْدَةٌ لِّلْسَانٍ فِي تَجْبِيرِ كسور الساق)	Finochietto's stirrup
filar	خَيْطِيٌّ	أَوَّلُ	first
filiform papillae	المُحَلِّمَاتُ الخَيْطِيَّةُ	العَظْمُ الرَّسْغِيَّ الْأَوَّلُ (os trapezium)	first carpal bone (os trapezium)
fillet	خَبِيْبَةٌ (شَرِيطٌ طَوِيلٌ مِنَ الْأَلْيَافِ العَصْبِيَّةِ)	(العَظْمُ المُرَبَّعِيَّ)	
filtrum ventriculi	التَّنْرَةُ البَطْنِيَّةُ (وهدة في الجدار الوحشي لدلهيز الحنجرة)	العَظْمُ	first cuneiform bone (os cuneiform mediale)
filum TA [pl. fila], filamentum	خَيْطٌ [ج: خُيُوط]	الإِسْفِينِيَّ الْأَوَّلُ (العَظْمُ الإِسْفِينِيَّ الْإِنْسِيَّ)	
filum terminale TA	الخَيْطُ الْإِنْتِهَائِيَّ	الإِثْمَامُ	first finger
filum durae matris spinalis TA, filum of spinal dura mater	خَيْطُ جَانِبَةِ النُّخَاعِ	العَظْمُ	first head of triceps brachii muscle (caput longum musculi tricipitis brachii)
filum terminale durum TA	الخَيْطُ الْإِنْتِهَائِيُّ الْجَافَوِيَّ	الرَّأْسُ الْأَوَّلُ لِلْعَضَلَةِ	
filum terminale externum TA	الخَيْطُ الْإِنْتِهَائِيُّ	الثَّلَاثِيَّةُ الرَّؤُوسِ العَضْدِيَّةِ (الرَّأْسُ الطَّوِيلُ لِلْعَضَلَةِ الثَّلَاثِيَّةِ الرَّؤُوسِ العَضْدِيَّةِ)	
	الظَّاهِرُ		
filum terminale internum TA	الخَيْطُ الْإِنْتِهَائِيُّ الْغَائِرُ	العَظْمُ	first head of triceps extensor cubiti muscle (caput longum musculi tricipitis brachii)
fimbria TA	خَمَلٌ	الرَّأْسُ الْأَوَّلُ	
fimbria hippocampi TA	خَمَلُ الحُصِينِ	لِلْعَضَلَةِ الثَّلَاثِيَّةِ الرَّؤُوسِ الْبَاسِطَةِ لِلْمِرْفَقِ (الرَّأْسُ الطَّوِيلُ لِلْعَضَلَةِ الثَّلَاثِيَّةِ الرَّؤُوسِ العَضْدِيَّةِ)	
fimbria ovarica TA	الخَمَلُ المَبِيطِيَّ	القَاطِعَةُ الْأَوَّلَى (الثَّيْبَةُ) [ج: الثَّيَابُ]	first incisor
fimbria of tongue	خَمَلُ اللِّسَانِ	العَصَبُ الْأَوَّلُ (nervus olfactorius)	first nerve (nervus olfactorius)
fimbria of uterine tube, fimbria tubae uterinae	خَمَلُ البُوقِ	السَّمْنِيَّ	
TA	خَمَلُ البُوقِ	الصَّاحِجَةُ الْأَوَّلَى	first premolar
fimbrial	خَمَلِيٌّ	العَظْمُ	first tarsal bone (os cuneiform mediale)
fimbriated	مُحْمَلٌ	الكَاحِلِيُّ الْأَوَّلُ (العَظْمُ الإِسْفِينِيَّ الْإِنْسِيَّ)	
fimbriated crest (plica fimbriata)	الْعُرْفُ الْمُحْمَلِيَّ	العَظْمُ	first ventricle of cerebrum (ventriculus lateralis cerebri)
	(الثَّيْبَةُ الْمُحَمَّلَةُ) (فِي اللِّسَانِ)	البَطْنِ الْمَحْمِيَّ الْأَوَّلُ (البَطْنِ الْمَحْمِيَّ الْجَانِبِيَّ)	
fimbriated extremity of fallopian tube	النَّهَائَةُ	فُلَيْحٌ	fissula

fissula ante fenestram	فَلْيَحْ أَمَامَ النَّافِذَةِ
fissura TA [fissurae], fissure	شَقٌّ [ج: شقوق]
fissura antitragohelicina TA	الشَّقُّ المَرَزِيَّ الجِتَارِيَّ (في الأذن الظاهرة)
fissura calcarina (sulcus calcarinus)	الشَّقُّ المِهْمَازِيَّ (الثَلَمُ المِهْمَازِيَّ)
fissura cerebri lateralis (Sylvii)	شَقٌّ سلفيوس الوَحْشِيَّ (Sylvii) للمُخِّ (الثَلَمُ الوَحْشِيَّ المُخِّي)
fissura collateralis (sulcus collateralis)	الشَّقُّ الرَّادِفَ (الثَلَمُ الرَّادِفَ)
fissura hippocampi (sulcus hippocampi)	الشَّقُّ المُعْصِنِيَّ (الثَلَمُ المُعْصِنِيَّ)
fissura horizontalis cerebelli TA	الشَّقُّ الأفْقِيَّ المُخَيَّخِيَّ
fissura horizontalis pulmonis dextri TA	الشَّقُّ الأفْقِيَّ للرِّفَّةِ اليمَنِى
fissura ligamenti teretis TA	شَقٌّ الرِّبَاطِ المَدَوَّرَ (في الكبد)
fissura ligamenti venosi TA	شَقٌّ الرِّبَاطِ الوريديَّ
fissura longitudinalis cerebri TA	الشَّقُّ الطَّوْلَانِيَّ للمُخِّ
fissura mediana posterior medullae oblongatae	الشَّقُّ النَّاصِفِ الخَلْفِيَّ لِلْبَصَلَةِ
fissura obliqua pulmonis TA	الشَّقُّ المائلُ للرِّفَّةِ
fissura orbitalis inferior TA	الشَّقُّ السُّفْلِيَّ للحِجَاجِ
fissura orbitalis superior TA	الشَّقُّ العُلَوِيَّ للحِجَاجِ
fissura parieto-occipitalis (sulcus parieto-occipitalis TA)	الشَّقُّ الجِدَارِيَّ القَذَالِيَّ (الثَلَمُ الجِدَارِيَّ القَذَالِيَّ)
fissura petro-occipitalis TA	الشَّقُّ الصَّخْرِيَّ القَذَالِيَّ
fissura petrosquamosa TA	الشَّقُّ الصَّخْرِيَّ الصَّدْفِيَّ
fissura petrotympanica TA	الشَّقُّ الصَّخْرِيَّ الطَّبَلِيَّ
fissura posterolateralis cerebelli TA	الشَّقُّ الخَلْفِيَّ الوَحْشِيَّ للمُخَيَّخِ
fissura prima cerebelli TA	الشَّقُّ المُخَيَّخِيَّ الأوَّلَ
fissura pterygoidea	الشَّقُّ الجَنَاجِيَّ
fissura pterygomaxillaris TA	الشَّقُّ الجَنَاجِيَّ للْفَكِّ

fissura secunda cerebelli TA	الشَّقُّ المُخَيَّخِيَّ الثَّانِيَّ
fissura spheno-occipitalis	الشَّقُّ الوَدْيِيَّ القَذَالِيَّ
fissura sphenopetrosa TA	الشَّقُّ الوَدْيِيَّ الصَّخْرِيَّ
fissura transversa cerebri TA	الشَّقُّ المُسْتَعْرِضَ للمُخِّ
fissura tympanomastoidea TA	الشَّقُّ الطَّبَلِيَّ الخُشَائِيَّ
fissura tympanosquamosa TA	الشَّقُّ الطَّبَلِيَّ الصَّدْفِيَّ
fissurae [sing. fissura]	شُقُوق [ف: شق]
fissurac cerebelli TA	الشُقُوقُ المُخَيَّخِيَّةُ
fissural	شَقِّيَّ
fissuration	تَشَقُّقٌ
fissure, fissura	شَقٌّ
fissure for ligamentum teres	شَقٌّ الرِّبَاطِ المَدَوَّرَ (للكبد)
fissure for ligamentum venosum	شَقٌّ الرِّبَاطِ الوريديَّ
fissure of aqueduct of vestibule (apertura externa aqueductus vestibuli)	شَقٌّ المَسَالِ الدَّهْلِيَّزِيَّ (الْفَتْخَةُ القَاهِرَةُ لِلْمَسَالِ الدَّهْلِيَّزِيَّ)
fissure of Bichat (fissura transversa cerebri)	شَقٌّ بِيشَا (الشَّقُّ المُسْتَعْرِضَ المُخِّيَّ)
fissure of ductus venosus (fossa ductus venosi)	شَقٌّ القَنَاةِ الوريديَّةِ (حُفْرَةُ القَنَاةِ الوريديَّةِ)
fissure of glottis (rima glottidis)	شَقٌّ المِزْمَارَ (مَشَقٌّ المِزْمَارَ)
fissure of hippocampus (sulcus hippocampi)	شَقٌّ الحُصَيْنِ (ثَلَمُ الحُصَيْنِ)
fissure of Monro (sulcus hypothalamicus)	شَقٌّ مونرو (الثَلَمُ الوِطَافِيَّ)
fissure of palpebrae (rima palpebrarum)	الشَّقُّ الجَفْنِيَّ (مَشَقُّ الجَفْنِ)
fissure of pudendum (rima pudendi)	الشَّقُّ الفَرْجِيَّ (مَشَقُّ الفَرْجِ)
fissure of Rolando (sulcus centralis cerebri)	شَقٌّ رولاندو (الثَلَمُ المَرَكَزِيَّ لِلْمُخِّ)

fissure of round ligament (شق الرباط المدور (في الكبد)

fissure of Sylvius (sulcus lateralis cerebri) شق

سيلفيوس (الثلم الوحشي للمخ)

fissure of the venous ligament (fossa ductus

venosi) شق الرباط الوريدي (حفرة القناة الوريدية)

fissure of the vestibule (rima vestibuli) شق الدهليز
(شق الدهليز)

fistula [pl. fistulae] ناسور [ج: نواسير]

fistulae [sing. fistula] نواسير [ف: ناسور]

fixation تثبيت

fixation plane مستوى التثبيت

fixator مثبتة

fixator muscle عضلة مثبتة

fixator muscle of base of stapes العضلة المثبتة
لقاعدة العظم الركابي

fixed ثابت

fixed joint مفصل ثابت

fixed support دعامة ثابت

flabby ridge حرف مترهل

flaccid membrane غشاء رخو

flail سائب

flail joint مفصل سائب

flail mitral valve صمام مترالي سائب

flange شفير

flange splint جبيرة شفيرة (جبيرة مجنحة)

flank الخاصرة

flank bone (- os ilium) عظم الخاصرة (عظم الحرقفة)

flat مسطح

flat bone (os planum) عظم مسطح

flat ridge حرف مسطح

flat shape شكل مسطح

flat surface سطح مسطح

flat suture خرز مسطح

flaval أصفر

flaval ligament الرباط الأصفر

Flechsigs tract (tractus spinocerebellaris posterior)

سبل فليكسغ (السبل النخاعي المخيخي الخلفي)

Flechsigs cuticulum جلدة فليكسغ

flection انثناء

fleece مشبوة

fleece of Stilling مشبوة ستيلينغ

Fleischmann's follicle جريب فلايشمان (في قاع النم)

flexion ثنية؛ ثني

flexion crease غطرث الثنية

flexor مثنية

flexor canal (canalis carpi) نفق المثنية (القناة الرسغية)

flexor condyle of humerus (epicondylus medialis

humeri) لقمة العضد العاطفة (لقمة العضد الإنسية)

flexor retinaculum (retinaculum flexorum manus

TA) قيد المثنيات (قيد مثنيات اليد)

flexor retinaculum of foot قيد مثنيات القدم

flexor retinaculum of hand قيد مثنيات اليد

flexor surface السطح المثني

flexor tunnel نفق العضلات المثنية

flexura TA [pl. flexurae], **flexure** ثنية [ج: ثنيات]

flexura coli dextra TA الثنية القولونية اليمنى

flexura coli sinistra TA الثنية القولونية اليسرى



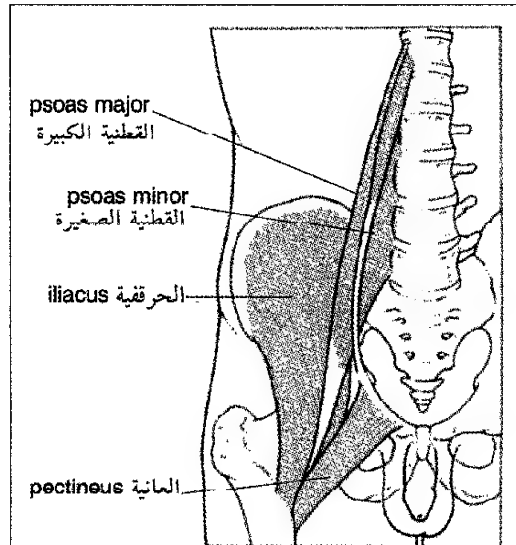

الثنيات الورك the flexors of the hip

flexura duodeni inferior TA	الثَّنيَةُ الاثْناعَشْرِيَّةُ السُّفْلِيَّةُ
flexura duodeni superior TA	الثَّنيَةُ الاثْناعَشْرِيَّةُ الْعُلْوِيَّةُ
flexura duodenojejunalis TA	الثَّنيَةُ الاثْناعَشْرِيَّةُ الصَّائِمِيَّةُ
flexura hepatica coli	الثَّنيَةُ الْكَبدِيَّةُ لِلْقَوْلُونِ
flexura lienalis coli	الثَّنيَةُ الطَّحَالِيَّةُ لِلْقَوْلُونِ
flexura perinealis recti TA	الثَّنيَةُ الْمَرْجَانِيَّةُ لِلْمُسْتَقِيمِ
flexura sacralis recti TA	الثَّنيَةُ الْعَجْزِيَّةُ لِلْمُسْتَقِيمِ
flexurae [sing. flexura]	ثَنِيَّات [ف: ثَنِيَّة]
flexural	ثَنِيَّوِي (متعلق بالثَنِيَّة)
flexure	ثَنِيَّة
flexure line	خَطُّ الثَّنيَّةِ
floating	عَائِم
floating cartilage	غُضْرُوفٌ عَائِم
floating premaxilla	عَظْمُ الْقَوَاطِعِ السَّائِبِ
floating villus	زُغَابَةٌ عَائِمَةٌ
floccular	ثَنْدَقِي
floccular fissure (fissura posterolateralis cerebelli)	الشَّقُّ الثَّنْدَقِي (الشَّقُّ الْخَلْفِيُّ الْوُخْشِيُّ الْمُخَيَّخُ)
floccular lobule	الْمُضَيِّصُ الثَّنْدَقِي
floccular process (flocculus)	النَّاتِئُ الثَّنْدَقِي (الثَّنْدَقَةُ)
flocculonodular lobe	الْقَصَصُ الثَّنْدَقِيُّ الْعُقَيْدِي
flocculus [pl. flocculi]	ثَنْدَقَةٌ [ج: ثَنْدَق]
flocculus secundarii (paraflocculus)	الثَّنْدَقَةُ الثَّانَوِيَّةُ (الثَّنْدَقَةُ)
floor	قَاع
floor of oral cavity	قَاعُ جَوْفِ الْفَمِ
floor of the cavity	قَاعُ الْحُفْرَةِ [امْتِنَان]
floor of the mouth	قَاعُ الْفَمِ
floor plate	الصَّفِيحَةُ الْقَاعِيَّةُ (لِلأَنْبُوبِ الْعَصْبِيِّ الْجَنِينِيِّ)
flow	جَرِيَان
flow tract of the heart	سَبِيلُ الْجَرِيَانِ فِي الْقَلْبِ
flugelplatte (lamina alaris)	الصَّفِيحَةُ الْجَنَاحِيَّةُ
focal	بُؤْرِي
focal plane	المُسْتَوَى الْبُؤْرِي

focil, facile	مَبْرَم (أَحَدُ عِظَامِ السَّاعِدِ أَوْ السَّاقِ)
folia [sing. folium]	وَرَقَات؛ أَوْرَاق [ف: وَرَقَةٌ]
folia cerebelli TA, folia of cerebellum	الْوَرَقَاتُ الْمُخَيَّجِيَّةُ
foliaceous	وَرَقِي
folian process (processus anterior mallei)	نَاتِئُ فُولِيُوس (النَّاتِئُ الْأَمَامِيُّ لِلْمِظْرَفَةِ)
foliate	وَرَقِي
foliate papillae	الْحَلِمَامَاتُ الْوَرَقِيَّةُ
foliated	وَرَقِي
foliated papilla	حَلِمَةٌ وَرَقِيَّةُ
folium TA [pl. folia]	وَرَقَةٌ [ج: وَرَقَات]
folium vermis TA	وَرَقَةُ دَوْدَةِ الْمُخَيَّخِ
Folius' muscle (ligamentum mallei laterale)	عَضَلَةُ فُولِيُوس (الرِّبَاطُ الْكُعْبِيُّ الْوُجْهِي)
follicular	جُرَيْبِي
follicular cyst	كَيْسَةٌ جُرَيْبِيَّةُ
folliculi [sing. folliculus]	جُرَيْبَات [ف: جُرَيْب]
folliculi glandulae thyroideae TA	جُرَيْبَاتُ الْعُدَّةِ الدَّرَقِيَّةِ
folliculi linguales TA	الْجُرَيْبَاتُ اللِّسَانِيَّةُ
folliculi lymphatici aggregati appendicis vermiformis TA	الْجُرَيْبَاتُ اللَّمْفِيَّةُ الْمُتَكَدِّسَةُ لِلزَّائِدَةِ الدَّوْدِيَّةِ
folliculi lymphatici aggregati TA	الْجُرَيْبَاتُ اللَّمْفِيَّةُ الْمُتَكَدِّسَةُ
folliculi lymphatici gastrici TA	الْجُرَيْبَاتُ اللَّمْفِيَّةُ الْمَعِدِيَّةُ
folliculi lymphatici laryngei TA	الْجُرَيْبَاتُ اللَّمْفِيَّةُ الْحَنَاجِرِيَّةُ
folliculi lymphatici lienales TA	الْجُرَيْبَاتُ اللَّمْفِيَّةُ الطَّحَالِيَّةُ
folliculi lymphatici recti TA	الْجُرَيْبَاتُ اللَّمْفِيَّةُ الْمُسْتَقِيمِيَّةُ
folliculi lymphatici solitarii intestini crassi TA	الْجُرَيْبَاتُ اللَّمْفِيَّةُ الْاِنْفِرَادِيَّةُ فِي الْمَعْيِ الْعَلِيطِ

folliculi lymphatici solitarii intestini tenuis TA	الثُقْبَةُ العَوْرَاءُ لِلْبَصَلَةِ	foramen caecum medullae oblongatae
الجُرَيَّاتُ اللَّمْفِيَّةُ الْاِتِّفْرَادِيَّةُ فِي الْمَعَى الدَّقِيقِ	ثُقْبَةُ عَوْرَاء	foramen caecum TA, foramen cecum
folliculi lymphatici splenici TA	ثُقْبَةُ الْعَظْمِ الْجَنْبِيِّ	foramen caecum ossis frontalis
الجُرَيَّاتُ اللَّمْفِيَّةُ الْأَوَّلِيَّةُ	العَوْرَاءُ	
folliculi oophori primarii	الثُقْبَةُ العَوْرَاءُ لِلْسَّانِ	foramen cecum linguae TA
الجُرَيَّاتُ	الثُقْبَةُ العَوْرَاءُ لِلْعَظْمِ الْجَنْبِيِّ	foramen cecum of frontal bone
folliculi oophori vesiculosi (Graafii)	الثُقْبَةُ العَوْرَاءُ لِلْسَّانِ	foramen cecum of tongue
الْمَيْبِضِيَّةُ الْحَوِصِلِيَّةُ (جُرَيَّاتُ غِراف)	الثُقْبَةُ العَوْرَاءُ	foramen cecum ossis frontalis TA
folliculi ovarici primarii TA	لِلْعَظْمِ الْجَنْبِيِّ	
الْأَوَّلِيَّةُ	الثُقْبَةُ الصُّلْبِيَّةُ	foramen costotransversarium
folliculi ovarici vesiculosi TA	الْمُسْتَعْرِضَةُ	foramen diaphragmatis (sellae)
الْحَوِصِلِيَّةُ	ثُقْبَةُ الْحِجَابِ (السَّرْبِيَّةِ)	foramen epiploicum TA
folliculoid	الثُقْبَةُ الثَّرَوِيَّةُ	foramen ethmoidale anterius
شَبِيهُ الثَّرِبِ، جُرَيَّانِي	الثُقْبَةُ الْعُزْبَالِيَّةُ الْأَمَامِيَّةُ	foramen ethmoidale posterius
folliculose	الثُقْبَةُ الْعُزْبَالِيَّةُ الْخَلْفِيَّةُ	foramen frontale TA
جُرَيَّاتُ الشَّكْلِ؛ كَثِيرُ الْأَجْرِيَّةِ	الثُقْبَةُ الْجَنْبِيَّةُ	foramen incisivum TA
folliculus TA [pl. folliculi]	الثُقْبَةُ الْفَاطِيعِيَّةُ	foramen infraorbitale TA
فُورِيل [ج: فُورِيلَات]	الثُقْبَةُ تَحْتَ الْحِجَاجِ	foramen interventriculare TA (Monro)
folliculus lymphaticus TA	الثُقْبَةُ بَيْنَ الْبُطْنِيَّاتِ (ثُقْبَةُ مُونرو)	
فُورِيل لِمَفْيِي	الثُقْبَةُ بَيْنَ الْبُطْنِيَّاتِ	foramen interventriculare TA
folliculus pili TA	الثُقْبَةُ بَيْنَ الْفِقَرَاتِ	foramen intervertebrale TA
فُورِيلُ الشَّعْرَةِ	الثُقْبَةُ الْإِسْكَكِيَّةُ الْكَبِيرَةُ	foramen ischiadicum majus TA
Foltz's valve	الثُقْبَةُ الْإِسْكَكِيَّةُ الصَّغِيرَةُ	foramen ischiadicum minus TA
صِمَامُ فُولْتْس (فِي الْقَنَاةِ الدَّمْعِيَّةِ)	الثُقْبَةُ الْوِدَاجِيَّةُ	foramen jugulare TA
fons pulsabilis (anterior fontanel)	الثُقْبَةُ الْمُمَرَّقَةُ	foramen lacerum TA
النَّمَاعَةُ (الْيَافُوحُ الْأَمَامِي)	الثُقْبَةُ الْمُمَرَّقَةُ الْأَمَامِيَّةُ	foramen lacerum anterius
	الثُقْبَةُ الْمُمَرَّقَةُ الْوَسْطَى	foramen lacerum medium
fontanel, fontanelle	الثُقْبَةُ الْمُمَرَّقَةُ الْخَلْفِيَّةُ	foramen lacerum posterius
يَافُوحُ	الثُقْبَةُ الْعَظْمِيَّةُ	foramen magnum TA
fonticuli [sing. fonticulus]		foramen mandibulae TA, foramen mandibulare
يَافُوحِ [ف: يَافُوح]		
fonticuli cranii TA		
الْيَافُوحُ الْقَاصِيَّةُ		
fonticulus [pl. fonticuli]		
يَافُوحُ [ج: يَافُوح]		
fonticulus anterior TA		
الْيَافُوحُ الْأَمَامِي		
fonticulus frontalis (major)		
الْيَافُوحُ الْأَمَامِي (الْكَبِيرُ)		
fonticulus gutturi (fossa jugularis)		
يَافُوحُ الْحَلْقِ (الْمُفْرَةُ الْوِدَاجِيَّةُ)		
fonticulus mastoideus TA		
الْيَافُوحُ الْخُشَائِي		
fonticulus posterior TA		
الْيَافُوحُ الْخَلْفِي		
fonticulus sphenoidalis TA		
الْيَافُوحُ الْوَتْدِي		
foot	قَدَمُ	
foot plate (basis stapedis)	الْصَّفِيحَةُ الْقَدَمِيَّةُ (قَاعِدَةُ الرِّكَابِيْنِ)	
foramen TA [pl. foramina]	ثُقْبَةُ [ج: ثُقُب]	
foramen apicis dentis TA	ثُقْبَةُ قِمَّةِ السِّنِّ	
foramen caecum linguae TA	ثُقْبَةُ اللِّسَانِ الْعَوْرَاءِ	

foramen mastoideum TA	الثُقْبَةُ الْفَكِّيَّةُ السُّفْلِيَّةُ الثُقْبَةُ الْحُشَائِيَّةُ
foramen mentale TA	الثُقْبَةُ اللَّفْظِيَّةُ
foramen nutritium TA	ثُقْبَةُ مُعْدِيَّة (للعظم)
foramen obturatum TA	الثُقْبَةُ السُّدَادِيَّةُ
foramen of Fallopio (hiatus canalis nervi petrosi majoris)	ثُقْبَةُ فَالُوب (فُرْجَةُ تَقِي الْعَصَبِ الصَّخْرِيِّ الْكَبِيرِ)
foramen of Key and Retzius (apertura lateralis ventriculi quarti)	ثُقْبَةُ كِي وَرَتْزِيوس (الثُّخَّةُ الْوَحْشِيَّةُ لِلْبَطْنِ الرَّابِعِ)
foramen of Luschka (apertura lateralis ventriculi quarti)	ثُقْبَةُ لُوشْكَا (الثُّخَّةُ الْوَحْشِيَّةُ لِلْبَطْنِ الرَّابِعِ)
foramen of Magendie (apertura mediana ventriculi quarti)	ثُقْبَةُ مَاجَنْدِي (الثُّخَّةُ الْوَسْطِيَّةُ لِلْبَطْنِ الرَّابِعِ)
foramen of sacral canal (hiatus sacralis)	ثُقْبَةُ الْقَنَاةِ الْعَجْزِيَّةِ (الفُرْجَةُ الْعَجْزِيَّةُ)
foramen of saphenous vein	ثُقْبَةُ الْوَرِيدِ الصَّافِنِ
foramen of Vesalius	ثُقْبَةُ فِيزَالِيوس (في الجناح الكبير للوتدي)
foramen omentale TA	الثُقْبَةُ الثَّرَيَّةُ
foramen opticum ossis sphenoidalis (canalis opticus)	الثُقْبَةُ الْبَصْرِيَّةُ لِلْعَظْمِ الْوَتْدِيِّ (تَقَى الْعَصَبِ الْبَصْرِيِّ)
foramen ovale alae majoris TA	الثُقْبَةُ الْبِيضِيَّةُ لِلْجَنَاحِ الْكَبِيرِ
foramen ovale basis cranii TA	الثُقْبَةُ الْبِيضِيَّةُ لِقَاعِدَةِ الْقَحْفِ
foramen ovale cordis TA	الثُقْبَةُ الْبِيضِيَّةُ الْقَلْبِيَّةُ
foramen palatinum majus TA	الثُقْبَةُ الْحَنَكِيَّةُ الْكَبِيرَةُ
foramen parietale TA	الثُقْبَةُ الْجِدَارِيَّةُ
foramen processus transversi TA	ثُقْبَةُ النَّاتِئِ الْمُسْتَعْرِضِ
foramen rotundum ossis sphenoidalis TA	الثُقْبَةُ الْمُدَوَّرَةُ لِلْعَظْمِ الْوَتْدِيِّ
foramen singulare TA	الثُقْبَةُ الْمُفْرَدَةُ
foramen sphenopalatinum TA	الثُقْبَةُ الْوَتْدِيَّةُ الْحَنَكِيَّةُ

foramen spinosum TA	الثُقْبَةُ الشَّحَاطِيَّةُ
foramen stylomastoideum TA	الثُقْبَةُ الْإِزْبِيَّةُ الْحُشَائِيَّةُ
foramen supraorbitale TA	الثُقْبَةُ فَوْقَ الْحِجَاجِ
foramen supraorbitalis	الثُقْبَةُ فَوْقَ الْحِجَاجِ
foramen thyroideum TA	ثُقْبَةُ الْعُضْرُوفِ الدَّرَقِيِّ
foramen transversarium TA	الثُقْبَةُ الْمُسْتَعْرِضَةُ
foramen venae cavae TA	ثُقْبَةُ الْوَرِيدِ الْأَجُوفِ
foramen vertebrale TA	الثُقْبَةُ الْفَقْرِيَّةُ
foramen zygomatico-orbitale TA	الثُقْبَةُ الْوَجْنِيَّةُ الْحِجَاجِيَّةُ
foramen zygomaticofaciale TA	الثُقْبَةُ الْوَجْنِيَّةُ الْوَجْنِيَّةُ
foramen zygomaticotemporal TA	الثُقْبَةُ الْوَجْنِيَّةُ الصَّدْعِيَّةُ
foramina TA [sing. foramen]	ثُقْب [ف: ثُقْبَات]
foramina alveolaria maxillae TA	الثُقْبُ السِّنْجِيَّةُ لِلْفَكِّ الْعُلَوِيِّ
foramina ethmoidalia	الثُقْبُ الْغُرْبَالِيَّةُ
foramina intervertebralia ossis sacri TA	الثُقْبُ بَيْنَ الْفَقَرَاتِ الْعَجْزِيَّةِ
foramina nasalia TA	الثُقْبُ الْأَنْفِيَّةُ
foramina nervosa laminae spiralis	الثُقْبُ الْعَصَبِيَّةُ لِحُوفِ الصَّفِيحَةِ الْحَزُونِيَّةِ
foramina nervosa limbus laminae spiralis TA	الثُقْبُ الْعَصَبِيَّةُ لِحُوفِ الصَّفِيحَةِ الْحَزُونِيَّةِ
foramina of palatine tonsil	ثُقْبُ الْوَرْدَةِ الْحَنَكِيَّةِ
foramina of smallest veins of heart	ثُقْبُ أَصْغَرِ أَوْرَدَةِ الْقَلْبِ
foramina palatina minora	الثُقْبُ الْحَنَكِيَّةُ الصَّغِيرَةُ
foramina papillaria renis TA	الثُقْبُ الْحَلِيبِيَّةُ الْكُلَوِيَّةُ
foramina sacralia anteriora TA	الثُقْبُ الْعَجْزِيَّةُ الْأَمَامِيَّةُ
foramina sacralia dorsalia TA	الثُقْبُ الْعَجْزِيَّةُ الظَّهْرَانِيَّةُ
foramina sacralia pelvina TA	الثُقْبُ الْعَجْزِيَّةُ الْحَوْضِيَّةُ

foramina sacralia posteriora TA	الثُقُبُ العَجَازِيَّةُ الخَلْفِيَّةُ
foramina thebesii (foramina venarum minimarum cordis)	ثُقُبُ ثِيبيسيوس (ثُقُبُ أَصْغَرِ أَوْرِدَةِ الْقَلْبِ)
foramina venarum minimarum cordis TA	ثُقُبُ أَصْغَرِ أَوْرِدَةِ الْقَلْبِ
foraminated, foraminiferous, forminous	مُثَقَّبٌ
foraminous spiral tract	السَّبِيلُ الْمُثَقَّبُ اللَّوَلِيّ
foraminulous	ثُقُوبِيّ؛ ذُو ثُقُوبَاتٍ
foraminulum	ثُقُوبِيَّة
foration	ثَقْبٌ
forceps TA	مِلْقَطٌ
forceps major TA	المِلْقَطُ الْكَبِيرُ (في المَخ)
forceps minor TA	المِلْقَطُ الصَّغِيرُ (في المَخ)
forcipal	مِلْقَاطِيّ
forcipate	وَلِقَاطِيّ الشَّكْل
forcipital	مِلْقَاطِيّ
fore finger	السَّبَابَةُ
fore-leg	أَسْفَلُ السَّاقِ؛ قَائِمَةٌ أَمَامِيَّةٌ (في رُبَاعِيَّاتِ القَوَائِمِ)
forearm	السَّاعِدُ
forearm-hand index	مَنْسَبُ السَّاعِدِ إِلَى الْيَدِ
forebrain (prosencephalon)	الدِّمَاغُ الْمُقَدَّمُ
forefinger	السَّبَابَةُ
forefoot	1. مُقَدَّمُ الْقَدَمِ 2. قَائِمَةٌ أَمَامِيَّةٌ (في رُبَاعِيَّاتِ القَوَائِمِ)
forekidney (pronephros)	سَلْبَقَةُ الْكُلْوَةِ
Forel's decussation	تَصَالُبُ فُورِيل
Forel's field	سَاحَةُ فُورِيل (في المهاد)
formatio [pl. formationes]	تَشَكُّلٌ [ج: تَشَكُّلات]
formatio alba	التَّشَكُّلُ الْأَبْيَضُ
formatio reticularis medullae oblongatae TA	التَّشَكُّلُ الشَّبَكِيّ لِلْمَصَلَةِ
formatio reticularis medullae spinalis TA	التَّشَكُّلُ الشَّبَكِيّ لِلشَّخَاعِ
formatio reticularis mesencephali TA	التَّشَكُّلُ الشَّبَكِيّ لِلدِّمَاغِ الْمُتَوَسِّطِ
formatio reticularis pontis TA	التَّشَكُّلُ الشَّبَكِيّ

formation	تَشَكُّلٌ
formationes [sing. formatio]	تَشَكُّلات [ف: تَشَكُّل]
fornical	قَبُوبِيّ
fornices [sing. fornix]	أَقْبِيَّة [ف: قَبُوب]
fornix TA [pl. fornices]	قَبُوب [ج: أَقْبِيَّة]
fornix cerebri TA	القَبُوبُ الدِّمَاغِيّ
fornix column	عمودُ القَبُوبِ
fornix conjunctivae inferior TA	القَبُوبُ السُّفْلِيّ
	لِلْمُلْتَحِمَةِ
fornix conjunctivae superior TA	القَبُوبُ الْعُلَوِيّ
	لِلْمُلْتَحِمَةِ
fornix gastricus (fundus gastricus)	قَبُوبُ الْمَجْدَةِ (قَاعُ الْمَجْدَةِ)
fornix of cerebrum	القَبُوبُ الدِّمَاغِيّ
fornix of lacrimal sac	قَبُوبُ كَيْسِ الدَّمْعِ
fornix of pharynx, fornix pharyngis	قَبُوبُ الْبُلْعُومِ
fornix sacci lacrimalis	قَبُوبُ كَيْسِ الدَّمْعِ
fornix vaginae TA	قَبُوبُ الْمَهْلِ
fornix ventricularis (fundus gastricus)	قَبُوبُ الْمَجْدَةِ (قَاعُ الْمَجْدَةِ)
fornix vestibule	الدُّعْلِيْزُ الْقَبُوبِيّ
fossa TA [pl. fossae]	حُفْرَةٌ [ج: حُفَر]
fossa acetabuli TA	الحُفْرَةُ الْحَقِيَّةُ
fossa anthelialis TA	حُفْرَةُ الْوَتَرَةِ
fossa axillaris TA	الحُفْرَةُ الرَّبْطِيَّةُ
fossa caecalis	الحُفْرَةُ الْأَعْوَرِيَّةُ
fossa canina TA	الحُفْرَةُ النَّابِيَّةُ
fossa capitelli	حُفْرَةُ رَأْسِ الْمِطْرَقَةِ
fossa capitis femoris (fovea capitis femoris)	حُفْرَةُ رَأْسِ الْعِظْمِ الْفَخْذِيّ (نُقْرَةُ رَأْسِ الْفَخْذِيّ)
fossa carotica (trigonum caroticum)	الحُفْرَةُ السَّيَّارِيَّةُ (الْمَثَلُ السَّيَّارِيّ)
fossa cerebri lateralis (Sylvii)	الحُفْرَةُ الدِّمَاغِيَّةُ الْوَحْشِيَّةُ (لِسِيلْفِيوس)
fossa chordae ductus venosi (fossa ductus venosi)	

حُفْرَةُ جِبَالِ الْقَنَاةِ الْوَرِيدِيَّةِ (حُفْرَةُ الْقَنَاةِ الْوَرِيدِيَّةِ)
 fossa condylaris TA الحُفْرَةُ اللَّفْقِيَّةُ
 fossa coronoidea humeri الحُفْرَةُ الْإِكْلِيلِيَّةُ لِلْعَصْدِ
 (الحُفْرَةُ الْمُنَاقِرَةُ لِلْعَصْدِ)
 fossa cranii anterior TA الحُفْرَةُ الْقَحْفِيَّةُ الْأَمَامِيَّةُ
 fossa cranii media TA الحُفْرَةُ الْقَحْفِيَّةُ الْمَتَوَسِّطَةُ
 fossa cranii posterior TA الحُفْرَةُ الْقَحْفِيَّةُ الْخَلْفِيَّةُ
 fossa cubitalis TA الحُفْرَةُ الْمِرْفَقِيَّةُ
 fossa cystidis felleae حُفْرَةُ الْمَرَارَةِ
 fossa digastrica TA حُفْرَةُ ذَاتِ الْبَطْنَيْنِ
 fossa ductus venosi TA حُفْرَةُ الْقَنَاةِ الْوَرِيدِيَّةِ
 fossa epigastrica TA الحُفْرَةُ الشَّرْسُوفِيَّةُ
 fossa for ligamentum teres حُفْرَةُ الرِّبَاطِ الْمُدَوَّرِ
 (لِلْكَبِدِ)
 fossa for petrosal ganglion (fossula petrosa) حُفْرَةُ
 الْعُقْدَةِ الصَّخْرِيَّةِ (الحُفْرَةُ الصَّخْرِيَّةُ)
 fossa glandulae lacrimalis TA حُفْرَةُ الْغَدَةِ الدَّمْعِيَّةِ
 fossa helcis (scapha) حُفْرَةُ الْحَتَارِ (المِصْطَابِ) (فِي الْأَذُنِ)
 (الظَّاهِرَةِ)
 fossa hemielliptica (recessus ellipticus vestibuli)
 الحُفْرَةُ نِصْفُ الْبَيْضِيَّةِ (الرَّدْبُ الْإِلْيَلِيُّ لِلدَّهْلِينِ)
 fossa hemispherica (recessus sphericus vestibuli)
 الحُفْرَةُ نِصْفُ الْكَرَوِيَّةِ (الرَّدْبُ الدَّائِرِيُّ لِلدَّهْلِينِ)
 fossa hyaloidea TA حُفْرَةُ الْجِسْمِ الرَّجَاجِيِّ
 fossa hypophyseos, fossa hypophysialis TA الحُفْرَةُ
 النُّخَامِيَّةُ
 fossa iliaca TA الحُفْرَةُ الْحَرْقِيَّةُ
 fossa iliacosubfascialis الحُفْرَةُ الْحَرْقِيَّةُ تَحْتَ اللَّفَافَةِ
 fossa iliopectinea الحُفْرَةُ الْحَرْقِيَّةُ الْعَانِيَّةُ
 fossa incisiva TA الحُفْرَةُ الْقَاطِعِيَّةُ
 fossa incudis TA الحُفْرَةُ السَّنْدَانِيَّةُ
 fossa infraclavicularis TA الحُفْرَةُ تَحْتَ التَّرْقُوتِ
 fossa infraspinata TA الحُفْرَةُ تَحْتَ شَوْكِ الْكَتِفِ
 fossa infratemporalis TA الحُفْرَةُ تَحْتَ الصُّدْغِيِّ
 fossa inguinalis lateralis TA الحُفْرَةُ الْأُرْبِيَّةُ الْوُخْشِيَّةُ
 fossa inguinalis medialis TA الحُفْرَةُ الْأُرْبِيَّةُ الْإِنْسِيَّةُ

الحُفْرَةُ بَيْنَ لُقْمَتَيْ
 fossa intercondylaris femoris TA الْفَجْدِيِّ
 الحُفْرَةُ
 fossa intercondyloidea anterior tibiae الْأَمَامِيَّةُ بَيْنَ لُقْمَتَيْ الظَّنْبُوبِ
 fossa intercondyloidea femoris TA الحُفْرَةُ بَيْنَ
 لُقْمَتَيْ الْفَجْدِيِّ
 fossa intercondyloidea posterior tibiae الحُفْرَةُ
 الْخَلْفِيَّةُ بَيْنَ لُقْمَتَيْ الظَّنْبُوبِ
 fossa intermesocolica transversa الحُفْرَةُ بَيْنَ مَسَارِقِ
 الْقَوْلُونِ الْمُسْتَعْرِضِ
 fossa interpeduncularis (Tarini) الحُفْرَةُ بَيْنَ السُّوَيْقَتَيْنِ
 (لِلأَرِينِوسِ)
 fossa interpeduncularis TA الحُفْرَةُ بَيْنَ السُّوَيْقَتَيْنِ
 fossa ischioanal TA الحُفْرَةُ الْإِسْكِئِيَّةُ الشَّرْجِيَّةُ
 fossa ischiorectalis TA الحُفْرَةُ الْإِسْكِئِيَّةُ الْمُسْتَقْبِيَّةُ
 fossa jugularis الحُفْرَةُ الْوِدَاجِيَّةُ
 fossa jugularis ossis temporalis TA الحُفْرَةُ الْوِدَاجِيَّةُ
 لِلْعَظْمِ الصُّدْغِيِّ
 fossa lateralis cerebri TA الحُفْرَةُ الْوُخْشِيَّةُ لِلْمُخِّ
 fossa longitudinalis hepatis الحُفْرَةُ الطُّوَلَانِيَّةُ لِلْكَبِدِ
 fossa malleoli lateralis TA الحُفْرَةُ الْوُخْشِيَّةُ لِلْمِطْرِقَةِ
 fossa mandibularis TA حُفْرَةُ الْفَكِّ السُّفْلِيِّ
 fossa musculi biventeris حُفْرَةُ الْعَصَلَةِ ذَاتِ الْبَطْنَيْنِ
 fossa navicularis urethrae TA الحُفْرَةُ الرَّوْرِيَّةُ
 لِلْإِخْلِيلِ
 fossa navicularis vestibuli vaginae الحُفْرَةُ الرَّوْرِيَّةُ
 لِلدَّهْلِينِ الْمَهْلِ
 fossa of anthelix حُفْرَةُ الْوَتَرَةِ
 fossa of coronoid process حُفْرَةُ النَّاتِجِ الْإِكْلِيلَانِيِّ
 (حُفْرَةُ النَّاتِجِ الْمُنَاقِرِيِّ)
 fossa of ductus venosus حُفْرَةُ الْقَنَاةِ الْوَرِيدِيَّةِ
 fossa of eustachian tube حُفْرَةُ النَّفِيرِ
 fossa of gallbladder حُفْرَةُ الْمَرَارَةِ
 fossa of gasserian ganglion حُفْرَةُ عُقْدَةِ غَاسِرِ
 fossa of head of femur حُفْرَةُ رَأْسِ الْفَجْدِيِّ
 fossa of incus الحُفْرَةُ السَّنْدَانِيَّةُ

fossa of lacrimal gland حُفْرَةُ الْعُدَّةِ الدَّمْعِيَّةِ
 fossa of lacrimal sac حُفْرَةُ كَيْسِ الدَّمْعِ
 fossa of lateral malleolus الحُفْرَةُ الْوَحْشِيَّةُ لِلْمِطْرَقَةِ
 fossa of little head of radius حُفْرَةُ الرَّأْسِ الصَّغِيرِ لِلْكُعْبُرَةِ
 fossa of Treitz (recessus duodenalis superior) حُفْرَةُ تْرَايْتِز (الرَّدْبُ الْعُلْوِيُّ لِلْإِثْنَاعَشْرِيِّ)
 fossa of vestibule of vagina حُفْرَةُ دِهْلِيزِ الْمَهْلِ
 fossa olecrani TA الحُفْرَةُ الرَّجْجِيَّةُ
 fossa ovalis (recessus ellipticus vestibuli) الحُفْرَةُ الْبَيْضَوِيَّةُ (الرَّدْبُ الْإِهْلِيلِيَّ لِلدَّهْلِيزِ)
 fossa ovalis cordis TA الحُفْرَةُ الْبَيْضَوِيَّةُ الْقَلْبِيَّةُ
 fossa ovalis femoris (hiatus saphenus) الحُفْرَةُ الْبَيْضَوِيَّةُ الْفَخِذِيَّةُ (فُرْجَةُ الطَّائِفِ)
 fossa ovarica TA حُفْرَةُ الْمَبِيضِ
 fossa paravesicalis TA الحُفْرَةُ الْمُسَاوِرَةُ لِلْمَنَانَةِ
 fossa poplitea TA الحُفْرَةُ الْمَأْبِضِيَّةُ
 fossa pterygoidea ossis sphenoidalis TA الحُفْرَةُ الْجَنَاحِيَّةُ لِلْعَظْمِ الْوَتْدِيِّ
 fossa pterygopalatina TA الحُفْرَةُ الْجَنَاحِيَّةُ الْحَنَكِيَّةُ
 fossa radialis humeri TA الحُفْرَةُ الْكُعْبُرِيَّةُ لِلْعَصْدِ
 fossa retromandibularis الحُفْرَةُ خَلْفَ الْفَكِّ السُّفْلِيِّ
 fossa rhomboidea TA الحُفْرَةُ الْمُعَيَّنِيَّةُ
 fossa saci lacrimalis TA حُفْرَةُ الْكَيْسِ الدَّمْعِيِّ
 fossa sagittales sinistrae hepates الحُفْرَةُ السَّهْمِيَّةُ الْيُسْرَى لِلْكَبِدِ
 fossa scaphoid ossis sphenoidalis TA الحُفْرَةُ الزُّورِيَّةُ لِلْعَظْمِ الْوَتْدِيِّ
 fossa scaphoidea (1. scapha 2. fossa triangularis auricular) الحُفْرَةُ الزُّورِيَّةُ (1. الْمِصْبَابُ 2. الحُفْرَةُ الْأُذُنِيَّةُ) (الْمُثْ)
 fossa scarpae major (trigonum femorale) حُفْرَةُ سَكَارِبَا الْكُبْرَى (الْمُنْتَلُ الْفَخِذِي)
 fossa subarcuata ossis temporalis TA الحُفْرَةُ تَحْتَ الْمَقْرُوسِيَّةِ لِلْعَظْمِ الصَّدْغِيِّ
 fossa sublingualis الحُفْرَةُ تَحْتَ اللِّسَانِ

fossa subscapularis TA الحُفْرَةُ تَحْتَ الْكَتِفِ
 fossa supraclavicularis major TA الحُفْرَةُ الْكَبِيرَةُ فَوْقَ التَّرْقُوتِ
 fossa supraclavicularis minor TA الحُفْرَةُ الصَّغِيرَةُ فَوْقَ التَّرْقُوتِ
 fossa supraspinata TA الحُفْرَةُ فَوْقَ شَوْكَةِ الْكَتِفِ
 fossa supratonsillar TA الحُفْرَةُ فَوْقَ اللُّوزَةِ
 fossa temporalis TA الحُفْرَةُ الصَّدْغِيَّةُ
 fossa tonsillar TA الحُفْرَةُ اللُّوزِيَّةُ
 fossa transversalis hepatis (porta hepatis) الحُفْرَةُ الْمُسْتَعْرِضَةُ لِلْكَبِدِ (بَابُ الْكَبِدِ)
 fossa triangularis auricular TA الحُفْرَةُ الْمُثَلَّثَةُ لِلْأُذُنِ
 fossa trochanterica TA الحُفْرَةُ الْمَذْوَرِيَّةُ
 fossa trochlearis (fovea trochlearis) حُفْرَةُ الْبَكْرَةِ (نُقْرَةُ)
 fossa umbilicalis hepatis (fissura ligamenti teretis) الْبَكْرَةِ
 fossa venae cavae (sulcus venae cavae) حُفْرَةُ الْوَرِيدِ الْأَجْوَفِ (شَقُّ الرِّبَاطِ الْمَذْوَرِ)
 fossa venae umbilicalis (fissura ligamenti teretis) حُفْرَةُ الْوَرِيدِ السُّرِّيِّ (شَقُّ الرِّبَاطِ الْمَذْوَرِ)
 fossa vesicae biliaris حُفْرَةُ الْمَرَارَةِ
 fossa vestibuli vaginae TA حُفْرَةُ دِهْلِيزِ الْمَهْلِ
 fossae [sing. fossa] حُفْرَ [ف: حُفْرَةٌ]
 fossae sagittales dextrae hepatis الحُفْرَةُ السَّهْمِيَّةُ الْيُمْنَى لِلْكَبِدِ
 fossae sagittales hepatis الحُفْرَةُ السَّهْمِيَّةُ لِلْكَبِدِ
 fossette حُفْرِيَّة
 fossula TA [pl. fossulae] حُفْرِيَّة [ج: حُفْرِيَّاتُ]
 fossula fenestrae cochleae TA حُفْرِيَّةُ النَّافِذَةِ الْقَوَاقِيَّةِ
 fossula fenestrae vestibuli TA حُفْرِيَّةُ النَّافِذَةِ الدَّهْلِيزِيَّةِ
 fossula of cochlear window حُفْرِيَّةُ النَّافِذَةِ الْقَوَاقِيَّةِ
 fossula petrosa TA الحُفْرِيَّةُ الصَّخْرِيَّةُ
 fossula post fenestram الحُفْرِيَّةُ خَلْفَ النَّافِذَةِ
 fossulae [sing. fossula] حُفْرِيَّاتُ [ف: حُفْرِيَّةٌ]
 fossulae tonsillares tonsillae palatinae TA

الحُفَيَّرَاتُ اللَّوَزِيَّةُ لِلْوَرَةِ الْحَنَكِيَّةِ	fovea cranial, fovea cranialis TA	الثُقْرَةُ الْقَحْصِيَّةُ
fossulae tonsillares tonsillae pharyngeae TA	fovea dentis atlantis TA	ثُقْرَةُ النَّاتِيْعِ السِّنِّيِّ لِلْفَهْقَةِ
الحُفَيَّرَاتُ اللَّوَزِيَّةُ لِلْوَرَةِ الْبُلْعُومِيَّةِ	(الثُقْرَةُ الْفَاقِيَّةُ لِلْفَهْقَةِ)	
fossulate	fovea for head of radius	ثُقْرَةُ رَأْسِ الْكَعْبَرَةِ
foundation plane	fovea hemielliptica (recessus ellipticus vestibuli)	
fountain	الثُقْرَةُ يَضْمَنُ الْإِهْلِيلِيَّةَ (الرَّدْبُ الْإِهْلِيلِيُّ لِلذَّهْلِي)	ثُقْرَةُ رَأْسِ الْكَعْبَرَةِ
fountain decussation of Meynert	fovea hemispherica (recessus sphericus vestibuli)	ثُقْرَةُ رَأْسِ الْكَعْبَرَةِ
الثَّقُورِي	الثُقْرَةُ يَضْمَنُ الْكُرْوِيَّةَ (الرَّدْبُ الْكُرْوِيُّ لِلذَّهْلِي)	
fourchet, fourchette (frenulum labiorum pudendi)	fovea inferior TA	الثُقْرَةُ السُّفْلِيَّةُ (لِقَاعِ الْبَطْنِ الرَّابِعِ)
غُورِيَكْسَةُ (إِجَامُ الشَّغْرِ الْفَرْجِيِّ)	fovea inguinalis lateralis	الثُقْرَةُ الْأُزْبِيَّةُ الْوُخْشِيَّةُ
Fourmentin's thoracic index	fovea inguinalis medialis	الثُقْرَةُ الْأُزْبِيَّةُ الْإِنْسِيَّةُ
لشورمتان	fovea limbica	الثُقْرَةُ الْحُوفِيَّةُ
رابع	fovea nuchae	الثُقْرَةُ الْقَفْوِيَّةُ
fourth	fovea oblonga cartilaginis arytenoideae TA	الثُقْرَةُ
fourth carpal bone (os hamatum)	المُسْتَطِيلَةُ لِلْمُضْرُوفِ الطَّرْجِهَالِيِّ	
الرَّابِعُ (العَظْمُ الْكَلَائِي)	fovea of coronoid process (fossa coronoidea	
fourth nerve (nervus trochlearis)	humeri)	ثُقْرَةُ النَّاتِيْعِ الْإِكْلِيلَانِيِّ (الثُقْرَةُ الْإِكْلِيلَانِيَّةُ
المَعَصَبُ الرَّابِعُ (العَصَبُ الْبَكْرِي)	لِلْعَضْدِيِّ)	
fourth turbinate bone (concha nasalis suprema)	fovea of head of femur	ثُقْرَةُ رَأْسِ الْفَخْذِيِّ
عَظْمُ الْمَحَارَةِ الرَّابِعَةِ (الْمَحَارَةُ الْأُفْقِيَّةُ الْعُلْيَا)	fovea of lateral malleolus (facies articularis	
fourth ventricle of cerebrum	malleolaris tibiae)	ثُقْرَةُ الْكَعْبِ الْوُخْشِيِّ (الْوَجْهُ الْمَفْصِلِيُّ
ثُقْرَةُ [ج : ثَقْر]	الثَّقْبِيُّ لِلظَّنْبُوبِ)	
fovea TA [pl. foveae]	fovea of Morgagni (fossa navicularis urethrae)	ثُقْرَةُ
fovea articularis capitis radii TA	مورغانِي (الثُقْرَةُ الزُّورِيَّةُ لِلْإِخْلِيلِ)	
الثُقْرَةُ الْمَفْصِلِيَّةُ	fovea of talus (sulcus tali)	ثُقْرَةُ عَظْمِ الْكَاحِلِ (تَلَمَّ عَظْمِ
لرأس الكعبرة	الكَاحِلِ)	
fovea articularis inferior atlantis TA	الثُقْرَةُ	
الثُقْرَةُ	fovea of tooth of atlas	ثُقْرَةُ سِنِّ الْفَهْقَةِ
المَفْصِلِيَّةُ السُّفْلِيَّةُ لِلْفَهْقَةِ	fovea pterygoidea mandibulae TA	الثُقْرَةُ الْجَنَاحِيَّةُ
fovea articularis superior atlantis TA	لِلْفَكِّ السُّفْلِيِّ	
الثُقْرَةُ	fovea pterygoidea processus condyloidei	الثُقْرَةُ
المَفْصِلِيَّةُ الْعُلْوِيَّةُ لِلْفَهْقَةِ	الْجَنَاحِيَّةُ لِلنَّاتِيْعِ اللَّفْقِيِّ	
fovea capitis femoris TA	fovea sublingualis TA	الثُقْرَةُ تَحْتَ اللِّسَانِ (ثُقْرَةُ الثَّنَدِ
ثُقْرَةُ رَأْسِ الْفَخْذِيِّ	تَحْتَ اللِّسَانِ)	
fovea capituli radii	fovea submandibularis TA	الثُقْرَةُ تَحْتَ الْفَكِّ
ثُقْرَةُ رَأْسِ الْكَعْبَرَةِ	fovea superior TA	الثُقْرَةُ الْعُلْوِيَّةُ
fovea cardiaca (fossa epigastrica)	fovea supravescalis peritoneaei (fossa	
ثُقْرَةُ الْفُؤَادِ (الثُقْرَةُ		
الشَّرْصُوفِيَّةُ)		
fovea centralis retinae TA		
الثُقْرَةُ الْمَرْكَزِيَّةُ لِلشَّبَكِيَّةِ		
fovea costalis inferior TA		
الثُقْرَةُ الصَّلْبِيَّةُ السُّفْلِيَّةُ		
fovea costalis superior TA		
الثُقْرَةُ الصَّلْبِيَّةُ الْعُلْوِيَّةُ		
fovea costalis transversus TA		
الثُقْرَةُ الصَّلْبِيَّةُ		
المُسْتَعْرِضِيَّةُ		

supravesicalis) (النقرة فوق المثانة للصفاق (الحفرة فوق (المثانة)	free villus	زُغَابَة حُرَّة
fovea triangularis cartilaginis arytenoideae TA	freely movable joint (synovial joint)	مَفْصِلٌ حُرٌّ الحَرَكَة (تَمَثِيلٌ زَلِيلِيٌّ)
النقرة المثلثية للعضروف الطَّرْجِهَالِي	freeway space (interocclusal distance)	الْحَيَزُ الحُرُّ (المسافة البينية الإطراقية) [أستان]
fovea trochlearis TA	frena (sing. frenum)	لُجْمٌ [ف: لجام]
foveae	frenal	لِجَامِي
foveae of fourth ventricle	frenula [sing. frenulum]	لُجْمٌ [ف: لجام]
foveal	frenulum TA [pl. frenula], frenum	لِجَامٌ [ج: لُجْم]
foveate	frenulum cerebelli	لِجَامُ المُخَيخ
foveation	frenulum clitoridis TA, frenulum clitoris	لِجَامُ البُظُر
foveola TA [pl. foveolae]	frenulum labii inferioris TA	لِجَامُ الشَّقَةِ السُّفْلِيَّة
foveola coccygea TA	frenulum labii superioris TA	لِجَامُ الشَّقَةِ العُلْوِيَّة
foveola suprameatica	frenulum labiorum pudendi TA	لِجَامُ الشُّفْرِ الفَرْجِيِّ
foveolae [sing. foveola]	frenulum linguae cerebelli (vincula linguale	لِجَامُ لِسَانِ المُخَيخ (رِمَامُ لُسَنِ المُخَيخ)
foveolae gastricae TA	cerebelli)	لِجَامُ اللِّسَان
foveolae granulares TA (Pacchioni)	frenulum linguae TA	لِجَامُ الشَّرَاعِ
foveolae papillae (foramina papillaria renis)	frenulum of anterior medullary velum	النَّخَاعِيّ الأَمَامِيّ
النُقُرَاتُ الحَلِيمِيَّة (الثُّقُبُ الحَلِيمِيَّةُ الكُلُونِيَّة)	frenulum of ileocecal valve	لِجَامُ الصَّمَامِ اللَّفَافِيّ
foveolar	الأَعْوَرِيّ	لِجَامُ الشَّقَةِ السُّفْلِيَّة
foveolate	frenulum of inferior lip	لِجَامُ فُلْفَةِ القَضْب
fracture	frenulum of prepuce of penis	لِجَامُ الشُّفْرِ الفَرْجِيِّ
fracture fusi	frenulum of pudendal labia	لِجَامُ الشَّقَةِ العُلْيَا
framework	frenulum of superior lip	لِجَامُ الشَّرَاعِ
framework of the oral cavity	frenulum of superior medullary velum	النَّخَاعِيّ العلويّ
Frankfort horizontal plane	frenulum of tongue	لِجَامُ اللِّسَان
freckle	frenulum preputii penis TA	لِجَامُ فُلْفَةِ القَضْب
free	frenulum pudendi	لِجَامُ الشُّفْرِ الفَرْجِيِّ
free band of colon	frenulum valvae ilealis	لِجَامُ الصَّمَامِ اللَّفَافِيّ
free gingiva	frenulum valvae ileocaecalis TA	لِجَامُ الصَّمَامِ اللَّفَافِيّ الأَعْوَرِيّ
free gingival margin, free gum margin	frenulum veli medullaris anterioris	لِجَامُ الشَّرَاعِ
free margin of eyelid		النَّخَاعِيّ الأَمَامِيّ
free margin of ovary		
free nucleus		
free support		

frenulum veli medullaris rostralis TA	لِجَامُ الشَّرَاعِ
	النُّخَاعِي الْمِنْقَارِي
frenulum veli medullaris superior TA	لِجَامُ الشَّرَاعِ
	النُّخَاعِي الْعُلَوِي
frenum [pl. frenu]	لِجَام [ج: نُجَم]
frenum of labia (frenulum labiorum pudendi)	لِجَامُ
	الشُّفْرِ الْفَرْجِي
frenum of Morgagni (frenulum valvae iliocecalis)	لِجَامُ مِورَغَانِي (لِجَامُ الصَّمَامِ اللَّفَافِي الْأَعْوَرِي)
frenum of tongue	لِجَامُ اللِّسَانِ
frenum of valve of colon (frenulum valvae iliocecalis)	لِجَامُ الصَّمَامِ اللَّفَافِي الْأَعْوَرِي
freta [sing. fretum]	مَضَائِق [ف: مَضِيق]
fretum	مَضِيق
	مَضِيقُ هَالر (المَضِيقُ الْأَدْنِيُّ الْبُطْنِي فِي الْجَنِينِ)
fringe	زُغَابَة
fringe joint	مَفْصِلُ الْإِلْتِهَابِ الزُّغَابِي
frons TA	جَبْهَة
frons cranii TA, frons of cranium	جَبْهَةُ الرِّجْفِ
	(الْجَبْهَةُ الْعَظْمِيَّة)
frontad	جَبْهِي التَّوَجُّه
frontal	جَبْهِي
frontal adversive field	السَّاحَة الْجَبْهِيَّةُ لِلتَّوْجِهِ الْعَكْسِي
frontal air sinuses	الْجُيُوبُ الْهَوَائِيَّةُ الْجَبْهِيَّة
frontal angle of parietal bone	الرَّأْوِيَّةُ الْجَبْهِيَّةُ لِلْعَظْمِ الْجِدَارِي
frontal antrum (sinus frontalis)	الْغَارُ الْجَبْهِي (الْجَيْبُ الْجَبْهِي)
frontal arc	الْقَوْسُ الْجَبْهِيَّة
frontal area	الْبَاحَة الْجَبْهِيَّة
frontal artery	الشَّرْيَانُ الْجَبْهِي
frontal belly of occipitofrontal muscle	الْبَطْنُ
	الْجَبْهِي لِلْعَصَلَةِ الْقَدَالِيَّةِ الْجَبْهِيَّة
frontal bone (os frontale TA)	الْعَظْمُ الْجَبْهِي
frontal boss (tuber frontalis)	بُرْزَة جَبْهِيَّة (الْحَدْبَةُ الْجَبْهِيَّة)
frontal crest	الْعُرْفُ الْجَبْهِي

frontal eminence	الْبَارِزَةُ الْجَبْهِيَّة
frontal fontanelle (fonticulus anterior)	الْيَافُوحُ
	الْجَبْهِي (الْيَافُوحُ الْأَمَامِي)
frontal horn of lateral ventricle	الْقَرْنُ الْجَبْهِي لِلْبَطْنِ الْجَانِبِي
frontal incisure	الثَّلْمَةُ الْجَبْهِيَّة
frontal lobe	الْقَصُّ الْجَبْهِي
frontal margin of parietal bone	الْحَافَةُ الْجَبْهِيَّة
	لِلْعَظْمِ الْجِدَارِي
frontal muscle (venter frontalis musculi occipitofrontalis)	الْعَصَلَةُ الْجَبْهِيَّة (الْبَطْنُ الْجَبْهِي لِلْعَصَلَةِ الْجَبْهِيَّةِ الْقَدَالِيَّةِ)
frontal nerve	العَصَبُ الْجَبْهِي
frontal notch	الثَّلْمَةُ الْجَبْهِيَّة
frontal plane (coronal plane)	المُسْتَوَى الْجَبْهِي (المُسْتَوَى الْإِثْلَامِي)
frontal plate	الصَّفِيحَةُ الْجَبْهِيَّة
frontal pole of hemisphere of cerebrum	الْقُطْبُ
	الْجَبْهِي لِنُصْفِ الْكَرَةِ الْمُخَيِّ
frontal process	التَّوْرَةُ الْجَبْهِيَّة
frontal protuberance (tuber frontale)	الناشِرة
	الْجَبْهِيَّة (الْحَدْبَةُ الْجَبْهِيَّة)
frontal region	النَّاحِيَةُ الْجَبْهِيَّة
frontal resorption	اِرْتِشَافُ جَبْهِي
frontal section	مَقْطَعُ جَبْهِي
frontal segment	الْقِطْعَةُ الْجَبْهِيَّة
frontal sinus	جَيْبُ جَبْهِي
frontal surface	سَطْحُ جَبْهِي
frontal suture	الدَّرَزُ الْجَبْهِي
frontal thalamic peduncle	السُّوَيْقَةُ الْوِهَادِيَّةُ الْجَبْهِيَّة
frontal triangle	الْمُتَلَثُّ الْجَبْهِي
frontal wall	جِدَارُ جَبْهِي
frontalis TA	جَبْهِي
frontipetal	جَبْهِي التَّوَجُّه
frontocerebellar	جَبْهِي مَحْيَرِي
frontoethmoid	جَبْهِي غِرْبَالِي

frontoethmoidal suture الدَّرَزُ الجَبْهِيُّ الغُرْبَالِيّ
frontoethmoidectomy قَطْعُ الجَبِينِ الجَبْهِيِّ والغُرْبَالِيّ
frontolacrimal جَبْهِيٌّ دَمْعِيّ
 frontolacrimal suture الدَّرَزُ الجَبْهِيُّ الدَّمْعِيّ
frontomalar (frontozygomatic) جَبْهِيٌّ وَجْنِيّ
 frontomalar suture الدَّرَزُ الجَبْهِيُّ الوَجْنِيّ
frontomaxillary جَبْهِيٌّ فَكِّيٌّ عُلْوِيّ
 frontomaxillary suture الدَّرَزُ الجَبْهِيُّ الفَكِّ-عُلْوِيّ
frontomental جَبْهِيٌّ دَقْنِيّ
 frontomental diameter الثُّطْرُ الجَبْهِيُّ الدَّقْنِيّ
frontonasal جَبْهِيٌّ أَنْفِيّ
 frontonasal duct النِّسَاءُ الجَبْهِيَّةُ الْأَنْفِيَّةُ
frontonasal plate الصَّفِيحَةُ الجَبْهِيَّةُ الْأَنْفِيَّةُ
 frontonasal process (prominentia frontonasalis) النَّاتِيءُ الجَبْهِيُّ الْأَنْفِيّ (السَّارِخَةُ الجَبْهِيَّةُ الْأَنْفِيَّةُ)
 frontonasal process الثَّنَوَةُ الجَبْهِيَّةُ الْأَنْفِيَّةُ
 frontonasal suture الدَّرَزُ الجَبْهِيُّ الْأَنْفِيّ
fronto-occipital جَبْهِيٌّ قَذَالِيّ
 fronto-occipital diameter الثُّطْرُ الجَبْهِيُّ الْقَذَالِيّ
fronto-orbital جَبْهِيٌّ حُجَاجِيّ
frontoparietal جَبْهِيٌّ جِدَارِيّ
 frontoparietal suture الدَّرَزُ الجَبْهِيُّ الْجِدَارِيّ
frontopontile جَبْهِيٌّ جَسْرِيّ
 frontopontile tract, frontopontine tract السَّبِيلُ
 الجَبْهِيُّوِيّ الْجَسْرِيّ
frontosphenoid جَبْهِيٌّ وَتْدِيّ
 frontosphenoid process (processus frontalis ossis zygomati) النَّاتِيءُ الجَبْهِيُّ الْوَتْدِيّ (النَّاتِيءُ الجَبْهِيُّ لِلْعَظْمِ الزَّيْغَمَاتِيّ)
 frontosphenoid suture الدَّرَزُ الجَبْهِيُّ الْوَتْدِيّ
frontosphenoidal جَبْهِيٌّ وَتْدِيّ
 frontosphenoidal process الثَّنَوَةُ الجَبْهِيَّةُ الْوَتْدِيَّةُ
frontotemporal جَبْهِيٌّ صُدْغِيّ
frontozygomatic جَبْهِيٌّ وَجْنِيّ
 frontozygomatic suture الدَّرَزُ الجَبْهِيُّ الْوَجْنِيّ
functional وَظِيفِيّ

التَّشْرِيحُ الْوَضِيفِيّ
 طبَقَةُ وَظِيفِيَّةُ
functionalis (1. functional 2. stratum functionale) 1. وَظِيفِيّ 2. طَبَقَةُ وَظِيفِيَّةُ
functioning side (working side) جَانِبٌ وَظِيفِيّ (جَانِبٌ عَامِلٌ) [أسنان]
fundal قَاعِيّ
fundament أَساس؛ قَاعِدَة؛ المِقْعَدَة
fundamental أَساسِيّ
 fundamental column (fasciculi proprii) السُّمُودُ
 الأَسَاسِيّ (الحُرْمَةُ الْمُخْصُوصَة)
fundi TA [sing. fundus] قِيَعَان [ن: قاع]
fundic قَاعِيّ
fundiform قَاعِيّ الشُّكْل؛ مِقْلَاعِيّ
 fundiform ligament of penis الرِّبَاطُ الْمِقْلَاعِيّ
 للْقَضِبِ
fundus TA [pl. fundi] قَاع [ج: قِيَعَان]
 fundus gastricus TA (gastric fundus) قَاعُ الْمِعْدَة
 fundus meatus acustici interni TA قَاعُ الصَّمَاخِ
 السَّمْعِيّ الْبَاطِنِ
 fundus oculi TA قَاعُ الْعَيْنِ
 fundus of bladder قَاعُ الْمَثَانَة
 fundus of cecum قَاعُ الْأَعْوَرِ
 fundus of gallbladder قَاعُ الْمَرَارَة
 fundus of internal acoustic meatus قَاعُ الصَّمَاخِ
 السَّمْعِيّ الْبَاطِنِ
 fundus of seminal vesicle قَاعُ الْحَوِصِلَةِ الْمَنَوِيَّةِ
 fundus of urinary bladder قَاعُ الْمَثَانَة
 fundus of uterus قَاعُ الرَّجِمِ
 fundus of vagina قَاعُ الْمَهْبَلِ (قَبْرُ الْمَهْبَلِ)
 fundus tympani (paries jugularis cavi tympani) القَاعُ
 الطَّبْلِيّ (الجِدَارُ الْوِدَاجِيّ لِلْكَهْفِ الطَّبْلِيّ)
 fundus uteri TA قَاعُ الرَّجِمِ
 fundus vaginae (fornix vaginae) قَاعُ الْمَهْبَلِ (قَبْرُ الْمَهْبَلِ)
 fundus ventricularis TA (fundus gastricus) قَاعُ
 الْمِعْدَة

fundus vesicae felleae TA	قَاعُ المَرَارَةِ	funiculus of Rolando (fasciculus of Rolando)	حَبْلَةُ رولاندو (حَزْمَةُ رولاندو)
fundus vesicae urinariae TA	قَاعُ المَثَانَةِ	funiculus posterior medullae spinalis TA	الحَبْلَةُ الخَلْفِيَّةُ لِلنُّخَاعِ
fungating	مُتَقَاطِرٌ؛ مُتَكَامٍ	funiculus spermaticus TA	الحَبْلُ المَنَوِيُّ
fungiform	كَمَثِيَّة	funiculus umbilicalis TA	الحَبْلُ السُّرِّيُّ؛ السَّرَرُ
fungiform papillae	حُلِيَمَاتُ كَمَثِيَّة	funiform	حَبْلِيَّ الشَّكْلِ
fungoid	شَبِيهُ الكَمَاةِ؛ شَبِيهُ الفُطْرُ	funis	حَبْلٌ
funicle (funiculus)	حَبْلَةٌ	funis brachii (vena mediana cephalica)	الحَبْلُ العَصْدِيّ (الزُرْبُ الكَالِيّ النَاصِف)
funicular	حَبْلِيّ	funis hippocratis (tendo calcaneus)	حَبْلٌ بَقْرَاط (الْعُرْقُوب)
funicular artery	السَّرْيَانُ الحَبْلِيّ (في الخصية)	funny bone	العَظْمُ الطَّرِيف (في النخذ)
funicular process (rudiment of vaginal process)	النَّاتِئُ الحَبْلِيّ (رُذْبُمُ النَّاتِئِ العِمْدِيّ) (للحبل المنوي)	fur	فِرَاء
funiculate	فَوْ حَبْلٍ، مُحَبَّلٌ	furca (fork)	شَوْكَةٌ
funiculi [sing. funiculus]	حَبَلَات [ف: حَبْلَةٌ]	furcal	شَوْكِيّ؛ أَفْرَق
funiculi medullae spinalis TA, funiculi of spinal cord	حَبَلَاتُ النُّخَاعِ	furrow	أُخْدُود
funiculus TA [pl. funiculi]	حَبْلَةٌ [ج: حَبَلَات]	furrow band lip (vestibular lamina)	شَفَةُ العَارِضَةِ (الأخدودية (صفحة دهليزية))
funiculus amnii	الحَبْلَةُ السَّلَوِيَّةُ	fusi [pl. fusus]	مَغَاذِيل [ج: مَغْزَال]
funiculus anterior medullae spinalis TA	الحَبْلَةُ الأَمَامِيَّةُ لِلنُّخَاعِ	fusicellular	مِغْزَلِيّ الحَلَايَا
funiculus cuneatus (Burdachi)	الحَبْلَةُ الإسْفِينِيَّةُ (لبورداخ)	fusiform	مِغْزَلِيّ الشَّكْلِ
funiculus cuneatus lateralis	الحَبْلَةُ الإسْفِينِيَّةُ الوَحْشِيَّةُ	fusiform gyrus	التَلْفِيْفُ المِغْزَلِيّ
funiculus cuneatus medullae oblongatae	الحَبْلَةُ الإسْفِينِيَّةُ لِلْبَصَلَةِ	fusiform lobule (polus temporalis)	الفُصِيصُ المِغْزَلِيّ (الْقُطْبُ الصَّدْغِيّ)
funiculus dorsalis medullae spinalis TA	الحَبْلَةُ الظَّهْرَانِيَّةُ لِلنُّخَاعِ	fusiform muscle	العَصَلَةُ المِغْزَلِيَّةُ
funiculus lateralis medullae oblongatae TA	الحَبْلَةُ الوَحْشِيَّةُ لِلْبَصَلَةِ	fusiform papilla	حُلِيمَةٌ مِغْزَلِيَّة
funiculus lateralis medullae spinalis TA	الحَبْلَةُ الوَحْشِيَّةُ لِلنُّخَاعِ	fusus [pl. fusi]	مِغْزَال [ج: مَغَاذِيل]
		fusus neuromuscularis (muscle spindle)	مِغْزَالُ العَصَلَةِ

G

gait	مِشْيَة
galactophore, galactophorous	قَنَاةٌ لَبَنِيَّةٌ؛ نَاقِلُ اللَّبَنِ
galea TA	خُوْدَة
galea aponeurotica TA	الخُوْدَةُ السَّفَاقِيَّة (لفروة الرأس)
Galen	جالينوس
Galen ventricle (ventriculus laryngis)	بُعْلِيْنُ جَالِينُوس
	(بُطْنُ الحَنَجَرَة)
Galen's pore (canalis inguinalis)	مَسَمُ جَالِينُوس (القَنَاةُ)
	الأُرْبِيَّة
gall	الصَّفْرَاء
gall bladder	المَرَارَة
gall bladder ampulla	أَمْبُولَةُ المَرَارَة
Galton's delta	دِلْتَا غَالْتُون (في بصمة الإصبع)
gamete	عِرْس
ganglia TA [sing. ganglion]	عُقْدَة [ف: عُقَدَة]
gangliform	عُقْدِي الشَّكْل
ganglioglomerular	عُقْدِي كُتْبِي
ganglioglomerular nerve	العَصَبُ العُقْدِي الكُتْبِي
ganglion TA [pl.ganglia]	عُقْدَة [ج: عُقَد]
aberrant ganglion	عُقْدَة زَائِغَة
accessory ganglia (ganglia intermedia)	العُقْدَة
	الإِضَافِيَّة (العُقْدَةُ المُتَوَسِّطَة)
acousticofacial ganglion	العُقْدَةُ السَّمْعِيَّةُ الوُجْهِيَّة
Acrel's ganglion	عُقْدَةُ أَكْرِيل (كَيْسَة عَلَى وَتر العضلة الباسطة للرسغ)
Andersch's ganglion (ganglion inferius nervi glossopharyngei)	عُقْدَةُ أُنْدِيرش (عُقْدَةُ العَصَبِ اللِّسَانِيّ البُلْعُومِيّ السُّفْلِيّ)
aorticorenal ganglion	العُقْدَةُ الأَبْهَرِيَّةُ الكُلُوبِيَّة
Arnold's ganglion (1. ganglion oticum 2. glomus caroticum)	عُقْدَةُ أَرْنُولد (1. العُقْدَةُ الأُذُنِيَّةُ 2. الكُتْبَةُ السُّبَانِيَّة)
auditory ganglion	العُقْدَةُ السَّمْعِيَّة
Auerbach's ganglion	عُقْدَةُ أَوْرِيَاخ (إحدى عقد ضفيرة

autonomic ganglion	عُقْدَةُ مُسْتَقِلَّة
azygos ganglion (glomus coccygeum)	العُقْدَةُ المُفَرَّدَة
	(الكُتْبَةُ المُضْمِيَّة)
basal ganglia	العُقْدَةُ القَاعِيَّة
Bezold's ganglion	عُقْدَةُ بِيْزُولد (عُقْدَةُ الحَاجِزِ بَيْنَ الأُذُنَيْنِ)
Bidder's ganglia	عُقْدُ بِيْدَر (في عصب القلب)
Blandin's (ganglion submandibulare)	عُقْدَةُ بْلَانْدِن
	(العُقْدَةُ تَحْتَ الفَكِّ السُّفْلِيّ)
Bochdalek's ganglion (plexus dentatus superior)	عُقْدَةُ بُوكدَالِك (الضَّفِيرَةُ المُسَنَّةُ العُلَوِيَّة)
Bock's ganglion (carotid ganglion)	عُقْدَةُ بُوْك (العُقْدَةُ السُّبَانِيَّة)
cardiac ganglia	العُقْدَةُ القَلْبِيَّة
carotid ganglion	العُقْدَةُ السُّبَانِيَّة
caudal ganglion of glossopharyngeal nerve	
	(ganglion of glossopharyngeal nerve, inferior)
	العُقْدَةُ الذَّنْبِيَّةُ للعَصَبِ اللِّسَانِيّ البُلْعُومِيّ (العُقْدَةُ السُّفْلِيَّةُ للعَصَبِ اللِّسَانِيّ البُلْعُومِيّ)
celiac ganglia	العُقْدَةُ البَطْنِيَّة
cephalic ganglion	العُقْدَةُ الرَّأْسِيَّة
cerebrospinal ganglia	العُقْدَةُ الدِّمَاغِيَّةُ الشَّخَاعِيَّة
cervical ganglion of uterus	عُقْدَةُ عُنُقِ الرَّجِم
cervicothoracic ganglion	العُقْدَةُ الرَّقِيَّةُ الصَّدْرِيَّة
cervicouterine ganglion	عُقْدَةُ عُنُقِ الرَّجِم
ciliary ganglion	العُقْدَةُ الِهْدِيَّة
Cloquet's ganglion (nasopalatine nerve node)	عُقْدَةُ
	كَلُوْكَة (عُقْدَةُ العَصَبِ الأَثَرِيّ الحَنَكِيّ)
coccygeal ganglion	العُقْدَةُ العُصْعُصِيَّة
cochlear ganglion	العُقْدَةُ القَوَاقِيَّة
collateral ganglion	عُقْدَةُ جَانِبِيَّة
compound ganglion	عُقْدَةُ مُرَكَّبَة
Corti's ganglion	عُقْدَةُ كُورْتِي

craniospinal ganglia العُقْدَةُ القِخْفِيَّةُ النُّخَاعِيَّةُ
 diffuse ganglion عُقْدَةٌ مُتَشَبِّهَةٌ
 dorsal root ganglion عُقْدَةُ الْجَذَرِ الظُّهْرَانِي
 Ehrenritter's ganglion (ganglion superius nervi glossopharyngei) عُقْدَةُ إِهْرَنْرِيْتَر (العُقْدَةُ العُلْوِيَّةُ للعَصَبِ اللِّسَانِيِّ البُلْعُومِيِّ)
 encephalospinal ganglia (ganglia craniospinalia) العُقْدَةُ الدِّمَاغِيَّةُ النُّخَاعِيَّةُ (العُقْدَةُ القِخْفِيَّةُ النُّخَاعِيَّةُ)
 enteric ganglia (ganglia of autonomic plexuses) العُقْدَةُ المَعَوِيَّةُ (عُقْدَةُ الصَّفَائِرِ المُسْتَقِلَّةِ)
 false ganglion عُقْدَةٌ كَاذِبَةٌ
 Frankenhauser's ganglion (cervical ganglion of uterus) عُقْدَةُ فِرَانْكَنْهَاوَرَز (عُقْدَةُ عُنُقِ الرَّجْمِ)
 Froriep's ganglion عُقْدَةُ فِرُورِيْب (العُقْدَةُ القَذَالِيَّةُ السُّوْلِيَّةُ) (في الجنين)
 ganglia aorticorenalia TA العُقْدَةُ الأَبْرَئِيَّةُ الكُلْوِيَّةُ
 ganglia cardiaca TA العُقْدَةُ القَلْبِيَّةُ
 ganglia celiaca TA العُقْدَةُ البَطْنِيَّةُ
 ganglia craniospinalia TA العُقْدَةُ القِخْفِيَّةُ النُّخَاعِيَّةُ
 ganglia encephalospinalia TA العُقْدَةُ الدِّمَاغِيَّةُ النُّخَاعِيَّةُ
 ganglia intermedia TA العُقْدَةُ الْمُتَوَسِّطَةُ
 ganglia lumbalia TA العُقْدَةُ الْقَطَنِيَّةُ
 ganglia lymphatica العُقْدَةُ اللَّيْمُونِيَّةُ
 ganglia of autonomic plexuses عُقْدَةُ الصَّفَائِرِ المُسْتَقِلَّةِ
 ganglia of sympathetic plexuses عُقْدَةُ الصَّفَائِرِ الوُدِّيَّةِ
 ganglia of sympathetic trunk عُقْدَةُ جِذْعِ الوُدِيِّ
 ganglia of visceral plexuses (ganglia plexum autonomica) عُقْدَةُ الصَّفَائِرِ الحَشَوِيَّةِ (عُقْدَةُ الصَّفَائِرِ المُسْتَقِلَّةِ)
 ganglia pelvica TA العُقْدَةُ الحَوْضِيَّةُ
 ganglia phrenica TA العُقْدَةُ الحِجَاجِيَّةُ
 ganglia plexuum autonomicorum TA عُقْدَةُ الصَّفَائِرِ المُسْتَقِلَّةِ
 ganglia plexuum sympathicorum عُقْدَةُ الصَّفَائِرِ الوُدِّيَّةِ

ganglia renalia TA العُقْدَةُ الكُلْوِيَّةُ
 ganglia sacralia TA العُقْدَةُ العَجْزِيَّةُ
 ganglia thoracalia, ganglia thoracica TA العُقْدَةُ الصَّدْرِيَّةُ
 ganglia trunci sympathici عُقْدَةُ جِذْعِ الوُدِيِّ
 ganglia visceralis TA (ganglia autonmica) العُقْدَةُ الحَشَوِيَّةُ (العُقْدَةُ المُسْتَقِلَّةُ)
 ganglion Bochdalekii (plexus dentatus superior) عُقْدَةُ بُوْكْدَالِك (الصَّفِيرَةُ المُسْتَنَّةُ العُلْوِيَّةُ)
 ganglion caudalis nervi glossopharyngei العُقْدَةُ الذَّنْبِيَّةُ للعَصَبِ اللِّسَانِيِّ البُلْعُومِيِّ
 ganglion caudalis nervi vagi TA العُقْدَةُ الذَّنْبِيَّةُ للعَصَبِ الْمُهِمِّ
 ganglion cell layer طَبَقَةُ الخَلَايا العُقْدِيَّةُ
 ganglion cervicale inferius TA العُقْدَةُ الرَّقِيَّةُ السُّفْلِيَّةُ
 ganglion cervicale medium TA العُقْدَةُ الرَّقِيَّةُ الْمُتَوَسِّطَةُ
 ganglion cervicale superius TA العُقْدَةُ الرَّقِيَّةُ العُلْوِيَّةُ
 ganglion cervicothoracicum TA العُقْدَةُ الرَّقِيَّةُ الصَّدْرِيَّةُ
 ganglion ciliare TA العُقْدَةُ الْهَدَبِيَّةُ
 ganglion geniculi nervi facialis TA العُقْدَةُ الرُّكْبِيَّةُ للعَصَبِ الْوُجْهِيّ
 ganglion impar TA العُقْدَةُ الْمُفْرَدَةُ (أَمَامَ المَصْعَصِ)
 ganglion inferius nervi glossopharyngei TA العُقْدَةُ السُّفْلِيَّةُ للعَصَبِ اللِّسَانِيِّ البُلْعُومِيِّ
 ganglion inferius nervi vagi TA العُقْدَةُ السُّفْلِيَّةُ للعَصَبِ الْمُهِمِّ
 ganglion jugulare nervi vagi العُقْدَةُ الْوِدَاجِيَّةُ للعَصَبِ الْمُهِمِّ
 ganglion mesentericum inferius TA العُقْدَةُ الْمَسَارِيْقِيَّةُ السُّفْلِيَّةُ
 ganglion mesentericum superius TA العُقْدَةُ الْمَسَارِيْقِيَّةُ العُلْوِيَّةُ
 ganglion nervi splanchnici (ganglion splanchnicum) عُقْدَةُ الْعَصَبِ الحَشَوِيِّ (العُقْدَةُ الحَشَوِيَّةُ)

ganglion nodosum (ganglion caudalis nervi vagi)
 الْعُقْدَةُ الْعَقْدَةُ (الْعُقْدَةُ الذَّنْبِيَّةُ لِلْعَصَبِ الْمُبْهَمِ)

ganglion of habenulae عُقْدَةُ الْهَبَنَاءِ

ganglion of Muller (ganglion superius nervi
 glossopharyngei) عُقْدَةُ مُولَر (الْعُقْدَةُ الْعُلَوِيَّةُ لِلْعَصَبِ اللِّسَانِيِّ
 الْبُلْعُومِيِّ)

ganglion of trigeminal nerve عُقْدَةُ الْعَصَبِ الثَّلَاثِيِّ
 التَّوَائِمِ

ganglion oticum TA الْعُقْدَةُ الْأَذْنِيَّةُ

ganglion petrosum (ganglion inferius nervi
 glossopharyngei) الْعُقْدَةُ الصَّخْرِيَّةُ (الْعُقْدَةُ السُّفْلِيَّةُ لِلْعَصَبِ
 اللِّسَانِيِّ الْبُلْعُومِيِّ)

ganglion pterygopalatinum TA الْعُقْدَةُ الْجَنَاحِيَّةُ
 الْحَنَكِيَّةُ

ganglion retinae عُقْدَةُ شَبَكِيَّةُ

ganglion semilunare (Gasseri) عُقْدَةُ غَاسِرِ الْهَلَالِيَّةُ
 (عُقْدَةُ الثَّلَاثِيِّ التَّوَائِمِ)

ganglion sphenopalatinum الْعُقْدَةُ الْوَتْدِيَّةُ الْحَنَكِيَّةُ

ganglion spinale TA عُقْدَةُ نُخَاعِيَّةُ

ganglion spirale cochleae TA الْعُقْدَةُ الْحَزْلَوْنِيَّةُ
 لِلْمَقَوِّعَةِ

ganglion spirale nervi cochleae الْعُقْدَةُ الْحَزْلَوْنِيَّةُ
 لِلْعَصَبِ الْقَوَقَعِيِّ

ganglion spirale partis cochlearis nervi octavi
 الْعُقْدَةُ الْحَزْلَوْنِيَّةُ لِلْجُزْءِ الْقَوَقَعِيِّ مِنَ الْعَصَبِ الثَّامِنِ TA

ganglion splanchnicum TA الْعُقْدَةُ الْحَشْوِيَّةُ

ganglion stellatum TA (ganglion
 cervicothoracicum) الْعُقْدَةُ النُّجُومِيَّةُ (الْعُقْدَةُ الرَّقِيبَةُ
 الصَّدْرِيَّةُ)

ganglion submandibulare TA, ganglion
 submaxillare الْعُقْدَةُ تَحْتَ الْفَكِّ

ganglion superius (ganglion superius nervi
 glossopharyngei TA) الْعُقْدَةُ الْعُلَوِيَّةُ (الْعُقْدَةُ الْعُلَوِيَّةُ
 لِلْعَصَبِ اللِّسَانِيِّ الْبُلْعُومِيِّ)

ganglion superius nervi vagi TA الْعُقْدَةُ الْعُلَوِيَّةُ
 لِلْعَصَبِ الْمُبْهَمِ

ganglion sympatheticum TA, ganglion
 sympathicum TA عُقْدَةُ وَدِّيَّةُ

ganglion terminale TA الْعُقْدَةُ الْأَنْتِهَائِيَّةُ

ganglion thoracicum primum الْعُقْدَةُ الصَّدْرِيَّةُ الْأُولَى

ganglion trigeminale TA عُقْدَةُ الثَّلَاثِيِّ التَّوَائِمِ

ganglion tympanicum TA الْعُقْدَةُ الطَّبْلِيَّةُ

ganglion vertebrale TA الْعُقْدَةُ الْفِقْرِيَّةُ

ganglion vestibulare TA الْعُقْدَةُ الدَّهْلِيْرِيَّةُ

ganglion Wrisbergi (ganglion cardiaca)
 عُقْدَةُ رِيْزْبِرْغ (الْعُقْدَةُ الْقَلْبِيَّةُ)

Ganser's ganglion (nucleus interpeduncularis)
 غَانَسِر (النُّوَاءُ بَيْنَ السُّوَيْقَاتِ)

Gasser's ganglion, gasserian ganglion (ganglion
 trigeminale) عُقْدَةُ غَاسِر (عُقْدَةُ الثَّلَاثِيِّ التَّوَائِمِ)

geniculate ganglion الْعُقْدَةُ الرُّكْبِيَّةُ

hepatic ganglion الْعُقْدَةُ الْكَبِدِيَّةُ

hypogastric ganglion الْعُقْدَةُ الْخَنَكِيَّةُ

hypoglossal ganglion الْعُقْدَةُ تَحْتَ اللِّسَانِ

inferior carotid ganglion الْعُقْدَةُ السَّابِغِيَّةُ السُّفْلِيَّةُ

inferior cervical ganglion الْعُقْدَةُ الرَّقِيبَةُ السُّفْلِيَّةُ

inferior ganglion of glossopharyngeal nerve
 الْعُقْدَةُ السُّفْلِيَّةُ لِلْعَصَبِ اللِّسَانِيِّ الْبُلْعُومِيِّ

inferior ganglion of vagus nerve الْعُقْدَةُ السُّفْلِيَّةُ
 لِلْعَصَبِ الْمُبْهَمِ

inferior jugular ganglion الْعُقْدَةُ الْوِدَاجِيَّةُ السُّفْلِيَّةُ

inferior mesenteric ganglion الْعُقْدَةُ الْمَسَارِيْقِيَّةُ
 السُّفْلِيَّةُ

inferior petrosal ganglion الْعُقْدَةُ الصَّخْرِيَّةُ السُّفْلِيَّةُ

inferior thyroid ganglion الْعُقْدَةُ الدَّرَقِيَّةُ السُّفْلِيَّةُ

inferior vagal ganglion الْعُقْدَةُ السُّفْلِيَّةُ لِلْعَصَبِ الْمُبْهَمِ

inhibitory ganglion عُقْدَةُ مُنْجِلَّةُ

intermediate ganglia الْعُقْدَةُ الْمُتَوَسِّطَةُ

interpeduncular ganglion (nucleus
 interpeduncularis) الْعُقْدَةُ بَيْنَ السُّوَيْقَاتِ (النُّوَاءُ بَيْنَ
 السُّوَيْقَاتِ)

jugular ganglion of glossopharyngeal nerve الْعُقْدَةُ

الوَدَاجِيَّةُ الْعُلْوِيَّةُ لِلْعَصَبِ اللِّسَانِيِّ الْبُلْعُومِيِّ
jugular ganglion of vagus nerve الْعُقْدَةُ الْوَدَاجِيَّةُ
لِلْعَصَبِ الْمُتَبَهُمِ

Kuttner's ganglion (nodus lymphaticus
jugulodigastricus) عُقْدَةُ كُوتْنَر (الْعُقْدَةُ اللَّفْمِيَّةُ بَيْنَ الْوَدَاجِيِّ
وَذَاتِ الْبُطْنَيْنِ)

Langley's ganglion عُقْدَةُ لَانْغَلِي

Laumonier's ganglion (1. carotid ganglion TA 2.
inferior carotid ganglion TA) عُقْدَةُ لَامُونِيَّة (1. الْعُقْدَةُ السَّيَّانِيَّةُ 2. الْعُقْدَةُ السَّيَّانِيَّةُ السُّفْلِيَّةُ)

Lee's ganglion (cervical ganglion of the uterus)
عُقْدَةُ لِي (عُقْدَةُ عُنْقِ الرَّجُلِ)

lesser ganglion of Meckel (ganglion
submandibulare) عُقْدَةُ مِيكَل الصَّغْرَى (الْعُقْدَةُ تَحْتَ
الْفَكِّ)

Lobstein's ganglion (ganglion thoracicus
splanchnicum) عُقْدَةُ لُوبْشْتَاين (الْعُقْدَةُ الْحَشَوِيَّةُ الصَّدْرِيَّةُ)
Loetwig's ganglion (bulbus cordis) عُقْدَةُ لُوتْفِيخ (الْبَصْلَةُ الْقَلْبِيَّةُ)

lower ganglion of glossopharyngeal nerve الْعُقْدَةُ
السُّفْلِيَّةُ لِلْعَصَبِ اللِّسَانِيِّ الْبُلْعُومِيِّ

lower ganglion of vagus nerve الْعُقْدَةُ السُّفْلِيَّةُ
لِلْعَصَبِ الْمُتَبَهُمِ

Ludwig's ganglion (عقدة في الضفيرة القلبية)
lumbar ganglia الْعُقْدُ الْقَطَنِيَّةُ

Luschka's ganglion (glomus coccygeum) عُقْدَةُ لُوشْكََا
(الْكَبَّةُ الْمُضْغَصِيَّةُ)

Meckel's ganglion (ganglion pterygopalatinum)
عُقْدَةُ مِيكَل (الْعُقْدَةُ الْجَنَاحِيَّةُ الْحَنَكِيَّةُ)

Meissner's ganglion (عقدة صغيرة في الضفيرة
تحت المخاطية)

middle cervical ganglion الْعُقْدَةُ الرَّفِيفَةُ الْمَتَوَسِّطَةُ
nerve ganglion عُقْدَةُ عَصَبِيَّةُ

nodose ganglion (ganglion caudalis nervi vagi)
الْعُقْدَةُ الْعَقْدَةُ (الْعُقْدَةُ الدَّنِيَّةُ لِلْعَصَبِ الْمُتَبَهُمِ)

olfactory ganglion الْعُقْدَةُ السَّمِيَّةُ

otic ganglion الْعُقْدَةُ الْأُذْنِيَّةُ

parasympathetic ganglion عُقْدَةُ لَاوَدِيَّةُ

paravertebral ganglion عُقْدَةُ مُجَاوِرَةٌ لِلْفَقْرَةِ

paravertebral sympathetic ganglion عُقْدَةُ وَدِيَّةُ
مُجَاوِرَةٌ لِلْفَقْرَةِ

pelvic ganglia الْعُقْدُ الْحَوْضِيَّةُ

periosteal ganglia (periostitis aluminosa) الْعُقْدُ
السَّمْحَاقِيَّةُ (الْتِهَابُ السَّمْحَاقِي الْأَلْبُومِينِي)

petrosal ganglion, petrous ganglion (ganglion
caudalis nervi glossopharyngei) الْعُقْدَةُ الصَّخْرِيَّةُ
(الْعُقْدَةُ الدَّنِيَّةُ لِلْعَصَبِ اللِّسَانِيِّ الْبُلْعُومِيِّ)

phrenic ganglion الْعُقْدَةُ الرِّجَاجِيَّةُ

posterior root ganglion (spinal ganglion) عُقْدَةُ
الْجَذْرِ الْخَلْفِيِّ (عُقْدَةُ نُخَاعِيَّةُ)

prevertebral ganglia الْعُقْدُ أَمَامُ الْفَقْرَةِ

primary ganglion عُقْدَةُ أَوَّلِيَّةُ

pterygopalatine ganglion الْعُقْدَةُ الْجَنَاحِيَّةُ الْحَنَكِيَّةُ

Remak's ganglion عُقْدَةُ رِيْمَاك

renal ganglia الْعُقْدُ الْكُلَوِيَّةُ

Ribes' ganglion عُقْدَةُ رِيْب (فِي الضفيرة السباتية الباطنة)

rostral ganglion of glossopharyngeal nerve
(ganglion of glossopharyngeal nerve superior)

الْعُقْدَةُ الْمُنْقَارِيَّةُ لِلْعَصَبِ اللِّسَانِيِّ الْبُلْعُومِيِّ (الْعُقْدَةُ الْعُلْوِيَّةُ
لِلْعَصَبِ الْبُلْعُومِيِّ السَّيَّانِي)

sacral ganglia الْعُقْدُ الْعَجْزِيَّةُ

Scarpa's ganglion (ganglion vestibulare) عُقْدَةُ
سَكَارِيَا (الْعُقْدَةُ الدَّهْلِيْزِيَّةُ)

Schacher's ganglion (ganglion ciliare) عُقْدَةُ شَاخِر
(الْعُقْدَةُ الْهَذِيَّةُ)

Schmiedel's ganglion (1. carotid ganglion 2. inferior
carotid ganglion) عُقْدَةُ شْمِيدَل (1. الْعُقْدَةُ السَّيَّانِيَّةُ 2. الْعُقْدَةُ السَّيَّانِيَّةُ السُّفْلِيَّةُ)

semilunar ganglion (1. ganglion trigeminale 2.
ganglion celiaca) الْعُقْدَةُ الْهَلَالِيَّةُ (1. عُقْدَةُ الثَّلَاثِيَّ التَّوَائِمِ

2. الْعُقْدَةُ الْبُطْنِيَّةُ)

sensory ganglion عُقْدَةُ حِسِّيَّةُ

simple ganglion	عُقْدَةُ بَسِيطَةٍ	Troisier's ganglion	عُقْدَةُ تروازيه (عقدة لمفية تشاهد فوق الترقوة في بعض الأورام)
sinoatrial ganglion	العُقْدَةُ الجَبِيئَةُ الأَذِينِيَّةُ	tympanic ganglion	العُقْدَةُ القَلْبِيَّةُ
sinus ganglion TA	العُقْدَةُ الجَبِيئَةُ	tympanic ganglion of Valentin	العُقْدَةُ القَلْبِيَّةُ الفالانتينيَّةُ
sphenomaxillary ganglion	العُقْدَةُ الوَتْدِيَّةُ العُلْوِيَّةُ الفَكِّيَّةُ العُلْوِيَّةُ	upper ganglion (ganglion superius nervi)	العُقْدَةُ العُلْوِيَّةُ (العُقْدَةُ العُلْوِيَّةُ للعَصَبِ اللِّسَانِيِّ البُلْعُمِيِّ)
sphenopalatine ganglion	العُقْدَةُ الوَتْدِيَّةُ الحَنَكِيَّةُ	glossopharyngei	Valentin's ganglion (1. intumescencia tympanica 2. superior dental nerve ganglion TA)
spinal ganglion	عُقْدَةُ نُخَاعِيَّةُ		عُقْدَةُ فالانتين (1. الانتياح القَلْبِي 2. العُقْدَةُ العُلْوِيَّةُ للعَصَبِ السِّنِّي)
spiral ganglion	العُقْدَةُ الحَلَزُونِيَّةُ	ventricular ganglion (Bidder's ganglion)	العُقْدَةُ البَطْنِيَّةُ (عُقْدَةُ بيدر)
spiral ganglion of cochlea (ganglion spirale cochleae)	العُقْدَةُ الحَلَزُونِيَّةُ لِلْمَوْقَعَةِ	vertebral ganglion	العُقْدَةُ الْفَقْرِيَّةُ
spiral ganglion of cochlear nerve	العُقْدَةُ الحَلَزُونِيَّةُ لِلْعَصَبِ الْفَقْعِيِّ	vestibular ganglion	العُقْدَةُ الدُّهُلِيَّةُ
splanchnic ganglion (1. ganglion splanchnicum 2. plexus celiacus ganglion TA)	1. العُقْدَةُ الحَشَوِيَّةُ 2. الصَّفِيرَةُ البَطْنِيَّةُ	Walther's ganglion (glomus coccygeum)	عُقْدَةُ والتر (الكَبَّةُ المَعْمُورِيَّةُ)
stellate ganglion (ganglion cervicothoracicum)	العُقْدَةُ النَّجْمِيَّةُ (العُقْدَةُ الرُّقْبِيَّةُ الصَّدْرِيَّةُ)	Wrisberg's ganglion (ganglion cardiaca)	عُقْدَةُ ريزبرغ (عُقْدَةُ قَلْبِيَّةُ)
submandibular ganglion, submaxillary ganglion	العُقْدَةُ تَحْتَ الْفَاكِّ	wrist ganglion	عُقْدَةُ رُغْصِيَّةُ (كَيْسَةُ مَعْصِيَّةُ)
subpharyngeal ganglion	العُقْدَةُ تَحْتَ الْبُلْعُومِ	ganglionated cord (truncus sympathicus)	حَبْلٌ عُقْدِيٌّ (الجَذَعُ الْوُدِّيُّ)
superior cardiac ganglion	العُقْدَةُ القَلْبِيَّةُ العُلْوِيَّةُ	ganglionic	عُقْدِيٌّ
superior carotid ganglion	العُقْدَةُ السَّيَّائِيَّةُ العُلْوِيَّةُ	ganglionic canal (canalis spiralis modioli)	القَنْقُ العُقْدِيٌّ (نَقَقْ عِمَادِ الْقَوَاقِعِ الحَلَزُونِيِّ)
superior cervical ganglion	العُقْدَةُ الرُّقْبِيَّةُ العُلْوِيَّةُ	ganglionic center	مَرْكَزٌ عُقْدِيٌّ
superior ganglion of glossopharyngeal nerve	العُقْدَةُ العُلْوِيَّةُ لِلْعَصَبِ اللِّسَانِيِّ البُلْعُمِيِّ	ganglionic layer of cerebellum	الطَّبَقَةُ العُقْدِيَّةُ لِلْمُخَيِّخِ
superior ganglion of vagus nerve	العُقْدَةُ العُلْوِيَّةُ لِلْعَصَبِ الْمُبْهَمِ	ganglionic layer of cerebral cortex	الطَّبَقَةُ العُقْدِيَّةُ لِقِشْرَةِ الْمُخِ
superior mesenteric ganglion	العُقْدَةُ الْمَسَارِيْقِيَّةُ العُلْوِيَّةُ	ganglionic layer of optic nerve	الطَّبَقَةُ العُقْدِيَّةُ لِلْعَصَبِ الْبَصَرِيِّ
superior thyroid ganglion	العُقْدَةُ الدَّرَقِيَّةُ العُلْوِيَّةُ	ganglionic layer of retina	الطَّبَقَةُ العُقْدِيَّةُ لِلشَّبَكِيَّةِ
superior vagal ganglion	العُقْدَةُ العُلْوِيَّةُ لِلْعَصَبِ الْمُبْهَمِ	Gant's line	خَطُّ غانت
suprarenal ganglion	العُقْدَةُ الْكَظْرِيَّةُ	gap	فَجْوَةٌ
synovial ganglion (myxoid cyst)	عُقْدَةُ زَلِيلِيَّةُ (كَيْسَةُ مُخَاطِيَّةُ الشُّحْلِ)	gap junction	مَوْصِلٌ فَجْوِيٌّ
terminal ganglion	العُقْدَةُ الْانْتِهَائِيَّةُ		
thoracic ganglia	العُقَدُ الصَّدْرِيَّةُ		
trigeminal ganglion	عُقْدَةُ الثَّلَاثِيَّةِ التَّوَائِمِ		

garbel	غَرْبَال	gastroileac	مَعِدِيّ لَفَائِي
gargareon (uvula)	اللِّهَاء	gastrointestinal	مَعِدِيّ مَعَوِي
Garland's triangle	مُثَلَّث غَارلاند	gastrointestinal tract	السَّبِيل الهَضَوِي
Gartner's canal, Gartner's duct (ductus epoophori longitudinalis)	قَنَاة غَارْتَنر (القَنَاة المَبَاضِيَّة الطُّوَلَانِيَّة)	gastrojejunal	مَعِدِيّ صَائِمِي
Gaskell's bridge (bundle of His)	جِسْرُ غَاسْكِل (حُزْمَةُ هِيس)	gastrojejunocolic	مَعِدِيّ صَائِمِي قَوْلُونِي
gaster TA	المَعِدَة	gastrolial	مَعِدِيّ طَحَالِي
gastric	مَعِدِيّ	gastrolial ligament	الرِّبَاط المَعِدِيّ الطَّحَالِي
gastric artery	الشَّرِيَان المَعِدِيّ	gastrophrenic	مَعِدِيّ حِجَابِي
gastric impression	اِطْبَاع مَعِدِيّ	gastrophrenic ligament	الرِّبَاط المَعِدِيّ الحِجَابِي
gastric impression of liver	اِطْبَاع المَعِدَة عَلَى الكَبِد	gastropneumonic, gastropulmonary	مَعِدِيّ رِئَوِي
gastric notch	الثَّلْمَةُ المَعِدِيَّة	gastropyloric	مَعِدِيّ بَوَائِي
gastric plexus (plexus gastrici TA)	الضَّفِيرَةُ المَعِدِيَّة	gastrosplenic	مَعِدِيّ طَحَالِي
gastro-	سَابِقَة بِمَعْنَى المَعِدَة	gastrosplenic ligament	الرِّبَاط المَعِدِيّ الطَّحَالِي
gastrocnemial	مَعْلُق بِعَضَلَةِ السَّاق	gastrosplenic omentum	القَرْبُ المَعِدِيّ الطَّحَالِي
gastrocnemial ridge	حَرَفُ عَضَلَةِ السَّاق	Gavard's muscle	عَضَلَةُ غَاوَار (الأَلْيَاف العَضَلِيَّة المَائِلَة لِجِدَارِ السَّيَمَة)
gastrocnemioscmimembranous TA	مَتَمَلِّق بِمَضَلَّتِي السَّاقِ وَالغِشَائِيَّة النِّصْف	geisoma, geison	القَوْسُ الحَاجِبِيَّة
gastrocnemiosemmembranous bursa TA	جِرَابُ عَضَلَتِي السَّاقِ وَالغِشَائِيَّة النِّصْف	gelatinous	هَلَاوِيَّة
gastrocnemius muscle	عَضَلَةُ السَّاق	gelatinous substance of gray substance	المَادَّةُ الهَلَامِيَّة لِلْمَادَّةِ السَّنْحَابِيَّة
gastrocolic	مَعِدِيّ قَوْلُونِي	gelatinous substance of spinal cord	المَادَّةُ الهَلَامِيَّة لِلْمَادَّةِ السَّنْحَابِيَّة
gastrocolic ligament	الرِّبَاط المَعِدِيّ القَوْلُونِي	genal	لِلنَّخَاع
gastroduodenal	مَعِدِيّ اثْنَا عَشْرِي	genal line	حَدِيّ؛ وَجَنِي
gastroduodenal artery	الشَّرِيَان المَعِدِيّ الاثْنَا عَشْرِي	genial	حَظْ وَجَنِي
gastroduodenal orifice (ostium pyloricum)	الفُوهَةُ الاثْنَا عَشْرِيَّة لِلْمَعِدَة (فُوهَةُ البَوَاب)	genial tubercle (tuberculum mentale mandibulae)	دَقْنِي
gastroenteric	مَعِدِيّ مَعَوِي	genial tubercle	الحَدِيدِيَّة الدَّقْنِيَّة لِلْفَكِّ السُّفْلِي
gastroepiploic	مَعِدِيّ ثُرْبِي	genian	حُدِيدِيَّة دَقْنِيَّة
gastroepiploic artery	الشَّرِيَان المَعِدِيّ الثُّرْبِي	genicula [sing. geniculum]	دَقْنِي
gastroesophageal	مَعِدِيّ مَرِيئِي	genicular	رُكْبِيَّات [ف: رُكْبِيَّة]
gastroesophageal artery	الشَّرِيَان المَرِيئِي	geniculate	رُكْبِيَّ (خَاصَّ بِالرُّكْبَة)
gastroesophageal junction	المَوْصِلُ المَعِدِيّ المَرِيئِي	geniculate body	رُكْبِيَّ (الشَّكْل)
gastrohepatic	مَعِدِيّ كَبِدِي	geniculocalcarine	الجِسْمُ الرُّكْبِيّ
gastrohepatic ligament	الرِّبَاط المَعِدِيّ الكَبِدِي	geniculocalcarine tract	رُكْبِيّ مِهْمَارِي
		geniculostriate projection (radiatio optica)	السَّبِيلُ الرُّكْبِيّ المِهْمَارِي
			الإِسْقَاط

geniculotemporal	الرُّكْبِيُّ المَحْطُّطِي (الشَّعْبُ البَصْرِي)
geniculotemporal radiation	رُكْبِيٌّ صُدْغِي
geniculotemporal tract	الشَّعْبُ الرُّكْبِيُّ الصُّدْغِي
geniculum TA [pl. geniculu]	رُكْبِيَّة [ج: رُكْبِيَّات]
geniculum canalis facialis TA	رُكْبِيَّة نَقَى الوُجْهِ
geniculum nervi facialis TA	رُكْبِيَّة العَصَبِ الوُجْهِ
geniculum of facial canal	رُكْبِيَّة نَقَى الوُجْهِ
geniculum of facial nerve	رُكْبِيَّة العَصَبِ الوُجْهِ
genio-	سابقة بمعنى الذَّقْن
genioglossal, genioglossus	ذَقْنِي لِسَانِي
genioglossus muscle	العَضَلَةُ الذَّقْنِيَّة اللَّسَانِيَّة
geniohyoglossus	الذَّقْنِيَّة اللَّامِيَّة اللَّسَانِيَّة (عضلة)
geniohyoid	ذَقْنِي لَامِي
geniohyoid muscle	العَضَلَةُ الذَّقْنِيَّة اللَّامِيَّة
geniohyoldeus	الذَّقْنِيَّة اللَّامِيَّة (عضلة)
genion	الذَّقْنِي (نقطة تشريحية قياسية)
genital	تَنَاسُلِي
genital apparatus	الجهازُ التَّنَاسُلِي
genital canal	قَنَاة تَنَاسُلِيَّة
genital center	مَرْكَزُ تَنَاسُلِي
genital duct	قَنَاة تَنَاسُلِيَّة
genital eminence	البارِزَةُ التَّنَاسُلِيَّة
genital gland	غُدَّة تَنَاسُلِيَّة
genital groove (urethral groove)	الثَّلْمُ التَّنَاسُلِي (الثَّلْمُ الإِخْلَاطِي)
genital pore	مَسَمٌ تَنَاسُلِي
genital receptor	مُسْتَقْبَلَةٌ تَنَاسُلِيَّة
genital ridge	الحَرْفُ التَّنَاسُلِي
genital system	الجهازُ التَّنَاسُلِي
genital tract	السَّبِيلُ التَّنَاسُلِي
genitals (genitalia)	الأَعْضَاءُ التَّنَاسُلِيَّة الظَّاهِرَة
genitocrural	تَنَاسُلِي سَاقِي
genitofemoral	تَنَاسُلِي فَخْذِي
genitofemoral nerve	العَصَبُ التَّنَاسُلِي الفَخْذِي
genitoinguinal	الرِّبَاطُ التَّنَاسُلِي الأُرْبِي

genitoinguinal ligament	تَنَاسُلِي أُرْبِي
genitospinal center	مَرْكَزُ تَنَاسُلِي نَحَاحِي
genitourinary	بُولِي تَنَاسُلِي
genitourinary apparatus	الجهازُ البُولِي التَّنَاسُلِي
genitourinary region	النَّاحِيَةُ التَّنَاسُلِيَّة البُولِيَّة
genitourinary system	الجهازُ البُولِي التَّنَاسُلِي
genitourinary tract	السَّبِيلُ التَّنَاسُلِي البُولِي
Gennari's layer (Gennari's band)	طَبَقَةُ جِينَارِي (شَرِيْطَة جِينَارِي)
genu TA [pl. genua]	رُكْبِيَّة [ج: رُكْب]
genu capsulae internae TA, genu of internal capsule	رُكْبِيَّة المَحْطُّطَةِ البَاطِنَةِ
genu corporis callosi TA, genu of corpus callosum	رُكْبِيَّة الجِسْمِ الثَّقْبِي
genu nervi facialis TA, genu of facial nerve	رُكْبِيَّة العَصَبِ الوُجْهِ
genu of facial canal	رُكْبِيَّة نَقَى الوُجْهِ
genua [sing. genu]	رُكْب [ف: رُكْبَة]
genual	رُكْبِي
genucubital	رُكْبِي مِرْفَقِي
genufacial	رُكْبِي وَجْهِ
genupectoral	رُكْبِي صُدْرِي
genyantrum	غَارُ الفَكِّ العُلْوِي
gende	حَفْص (سِرٌّ لِنَفْسٍ مَوْتَح)
Gerdy's hyoid fossa (superior carotid triangle)	الحُفْرَةُ اللَّامِيَّة لَجِيرْدِي (الثَّلْثُ الشَّيْثِي العُلْوِي)
Gerdy's interauricular loop	عُرْوَةُ جِيرْدِي بَيْنَ الأَدْنِيَيْنِ
Gerlach's network	شَبْكَةُ غِيرْلَاخ (فِي: نَحْطَاتِ عَصَبُونَاتِ العَقْدِ الشَّوْكِيَّة)
Gerlach's tonsil	لَوْرَةُ غِيرْلَاخ (اللَوْرَةُ الثَّقْبِيَّة)
Gerlach's valve (valvula processus vermiciformis)	صِمَامُ غِيرْلَاخ (صِمَامُ النَّاتِيءِ الدُّرْدِي الشَّكْل)
germ	جُرْمُونَة؛ إِنْتَاش
germ layer	طَبَقَةُ مُتَبَيِّنَة (فِي الجَنِين)
germ nucleus (pronucleus)	طَلِيْعَةُ النِّوَاة
germ ridge (genital ridge)	الحَرْفُ التَّنَاسُلِي

germ-bearing hillock (cumulus oophorus)	البُرُورُ	gingivolinguoaxial	لَنَوِيٍّ لِّسَانِيٍّ مَحْوَرِيٍّ
	الإِنْتَاشِيَّ (الرُّكْمَةُ الْمَبْيَضِيَّةُ)	ginglyform (ginglymoid)	رَزِّيُّ الشَّكْلِ
germinal	إِنْتَاشِيٍّ؛ مُنْتَشٍ	ginglymal	رَزِّيٍّ
germinal center	مَرْكَزُ مُنْتَشٍ (في العقدة اللمفية)	ginglymoarthrodial	رَزِّيٍّ مُسَطَّحٍ (مَنْصِلٍ)
germinal nucleus (pronucleus)	طَلْبَعَةُ النَّوَاةِ	ginglymoid	رَزَّائِيٍّ؛ شِبْهُ الرَزِّيِّ
germinative	إِنْتَاشِيٍّ؛ مُنْتَشٍ	ginglymoid joint (ginglymus)	مَنْصِلُ رَزِّيٍّ
germinative layer	طَبَقَةُ مُنْتَشَةٍ (لِلبَشَرَةِ)	ginglymus	رَزَّةٌ
germinative layer of epidermis	الطَّبَقَةُ الْمُنْتَشَةُ لِلْبَشَرَةِ	Giordano's sphincter	مَصْرَّةُ جُورْدَانُو (مَصْرَّةُ فَنَاءِ الصَّفْرَاءِ)
germinative layer of nail	الطَّبَقَةُ الْمُنْتَشَةُ لِلظُّفْرِ	girdle	حِزَامٌ
Gerota's capsule (fascia renalis)	مَحْفَظَةُ جِيروتا (الْأَفَّاغَةُ الكُلَوِيَّةُ)	girdle of inferior extremity (pelvic girdle)	حِزَامُ
Giacomini's band	شَرِيْطَةُ جَاكُومِيْنِي (في أسفل الحَصِينِ فِي الدِّمَاغِ)	girdle of superior extremity (cingulum membr superioris)	الظَّرْفِ السُّفْلِيِّ (الحِزَامُ الْحَوْضِيِّ)
giant	عِمْلَاقٌ	gland	حِزَامُ الظَّرْفِ الْعُلَوِيِّ
giant cell	خَلِيَّةٌ عِمْلَاقَةٌ	glabella TA, glabellum	المَقْطَبُ
gibbosity	الحُدَابُ؛ الحُدَابَةُ	glabellad	مَقْطَبِيًّا؛ نَحْوَ المَقْطَبِ؛ بِاتِّجَاوِ المَقْطَبِ
gill (branchia)	عَلَصَمَةٌ؛ غَلَاصِمٌ؛ خَيْشُومٌ؛ خَيَاشِيمٌ	gladiate	سِفِيَّ الشَّكْلِ
gill slit	فَلْعَةُ الْخَيْشُومِ	gladiolus (corpus sterni)	جِسْمُ القَصَصِ
Gimbernati's ligament (ligamentum lacunare)	رِبَاطُ خِيْمْبِرْنَاتِ (الرُّبَاطُ الْجُزْيِي)	gladlomanubrial	قَضِيٍّ قَبْضُويٍّ
gingiva [pl. gingivae]	لِفَةٌ [ج: لِفَات]	gland	عُدَّةٌ
gingivae TA [sing. gingiva]	لِفَات [ف: لِفَةٌ]	gland of neck (tonsilla pharyngea)	عُدَّةُ العُنُقِ (النَّوْرَةُ)
gingival	لِنَوِيٍّ		البُلْعُومِيَّةُ
gingival cartilage	غُضْرُوفٌ لِنَوِيٍّ	glandes [sing. glans]	مَحْفَظَاتُ [ف: مَحْفَظَةٌ]
gingival crest	العُرْفُ اللَّثَوِيُّ	glandilemma	مَحْفَظَةُ الغُدَّةِ
gingival curvature	الانْحِنَاءُ اللَّثَوِيُّ	glandula TA [pl. glandulae]	غُدَّةٌ [ج: غُدَد]
gingival line	خَطُّ لِنَوِيٍّ	glandula adrenalis TA	الغُدَّةُ الكُظْرِيَّةُ
gingival lingual peak	ذُرْوَةُ لِنَوِيَّةٍ لِّسَانِيَّةٍ	glandula basilaris (pituitary gland)	الغُدَّةُ القَاعِيَّةُ
gingival nucleus	النَّوَاةُ اللَّثَوِيَّةُ		(الغُدَّةُ النُّخَامِيَّةُ)
gingival papilla	الحَلِيمَةُ اللَّثَوِيَّةُ	glandula bulbo-urethralis TA	الغُدَّةُ البَصْلِيَّةُ الإِخْلِيَّةُ
gingival wall	الجِدَارُ اللَّثَوِيُّ	glandula bulbourethralis (Cowperi)	الغُدَّةُ البَصْلِيَّةُ
gingival zone	مِنْطَقَةُ لِنَوِيَّةٍ		الإِخْلِيَّةُ (الكُوبَرِيَّةُ)
gingivally	مُنْجِهٌ نَحْوَ اللِّثَةِ	glandula clausa	غُدَّةٌ صَمَاءٌ
gingivoaxial	لِنَوِيٍّ مَحْوَرِيٍّ	glandula incisiva	الغُدَّةُ القَاطِعِيَّةُ
gingivobuccoaxial angle	زَاوِيَّةُ لِنَوِيَّةٍ شَدِيقِيَّةٍ مَحْوَرِيَّةٍ	glandula intercarotica	الكُبَّةُ الأَبْهَرِيَّةُ
gingivolabial	لِنَوِيٍّ شَفَوِيٍّ	glandula lacrimalis TA	الغُدَّةُ الدَّمْعِيَّةُ
		glandula lacrimalis inferior	الغُدَّةُ الدَّمْعِيَّةُ السُّفْلِيَّةُ
		glandula lacrimalis superior	الغُدَّةُ الدَّمْعِيَّةُ الْعُلَوِيَّةُ

lymph glands العقد اللمفية في العنق



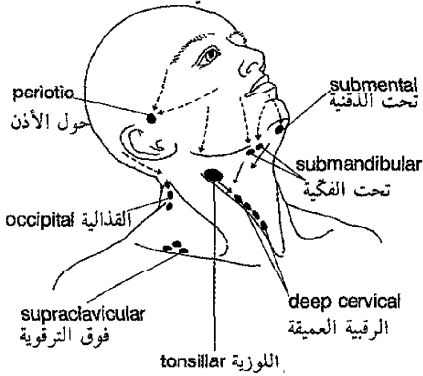

salivary glands الغدد اللعابية



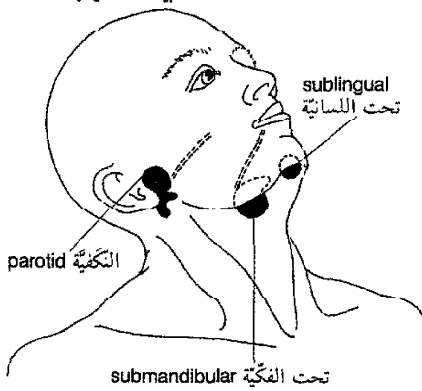

thyroid gland الغدة الدرقية



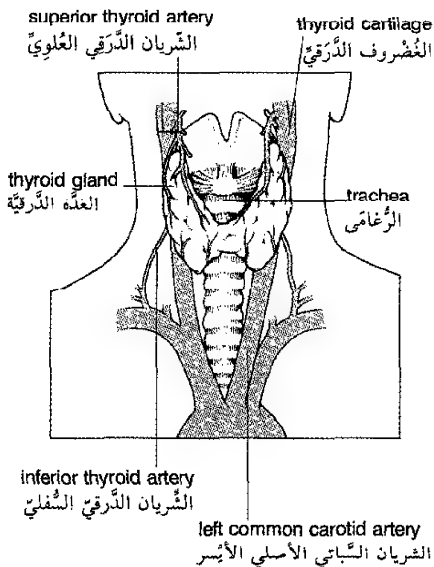

glands الغدد

glandula mammaria TA غدة الثدي

glandula mucosa TA غدة مخاطية

glandula parotidea accessoria TA الغدة النكفية الإضافية

glandula parotidea TA الغدة النكفية

glandula pituitaria TA الغدة النخامية

glandula prostata, glandula prostatica TA الغدة البروستاتية

glandula seminalis الغدة المنوية

glandula seromucosa TA غدة مصلية مخاطية

glandula serosa TA غدة مصلية

glandula sublingualis TA الغدة تحت اللسان

glandula submandibularis TA, glandula submaxillaris الغدة تحت الفك

glandula suprarenalis TA الغدة الكظرية

glandula thyroidea TA الغدة الدرقية

glandula tympanicae الغدة الطبلية

glandula vestibularis major TA الغدة الدهليزية الكبيرة

glandulae [sing. glandula] غدد [ف: غدة]

glandulae areolares (Montgomerii) الغدد الهاليتية (المونتغمري)

glandulae arytenoidea (arytenoid gland) الغدد الظرجهالية

glandulae bronchiales TA الغدد القصية؛ الغدد الشمية

glandulae buccales TA الغدد الشدقية

glandulae ceruminosae TA الغدد الصملاخية

glandulae cervicales uteri TA غدد عنق الرحم

glandulae ciliares (Molli) الغدد الهدبية (موليس)

glandulae ciliares conjunctivales TA الغدد الهدبية الملتحجية

glandulae ciliares palpebrarum TA الغدد الهدبية الجفنية

glandulae circumanales TA الغدد المحيطة بالشرج

glandulae conjunctivales TA الغدد الملتحجية

glandulae cutis TA	الغُدُّ الجُلْدِيَّة	glandulae parathyroideae TA	الغُدُّ الدرِّيَّة
glandulae duodenales (Brunneri)	الغُدُّ الاثْنَا عَشْرِيَّة (البرونر)	glandulae pelvis renalis	غُدُّ حُوضِيَّة الكَلْبِيَّة
glandulae endocrinae TA	الغُدُّ الصَّمَاء	glandulae pharyngeae TA	الغُدُّ البَلْعُومِيَّة
glandulae esophageae TA	الغُدُّ المَرِيئِيَّة	glandulae preputiales TA	غُدُّ القَلْفَة
glandulae gastricae propriae TA	الغُدُّ المَعِدِيَّة المَحْصُوصَة	glandulae pyloricae TA	الغُدُّ البَوَاطِيَّة
glandulae glomiformes TA	الغُدُّ الكُنبِيَّة	glandulae salivariae majores TA	الغُدُّ اللُّعَابِيَّة الرَّئِيسِيَّة
glandulae gustatoria TA	الغُدُّ الذَّوْقِيَّة	glandulae salivariae minores TA	الغُدُّ اللُّعَابِيَّة الثَّانَوِيَّة
glandulae hepaticae	الغُدُّ الكَبِدِيَّة	glandulae sebaceae conjunctivales TA	الغُدُّ الرَّهْمِيَّة المُلْتَحِمِيَّة
glandulae intestinales TA	الغُدُّ المَعَوِيَّة	glandulae sebaceae labii majoris pudendalis	الغُدُّ الرَّهْمِيَّة الفَرْجِيَّة للشَّفَرِ الكَبِير
glandulae labiales oris TA	الغُدُّ الشَّفَوِيَّة	glandulae sebaceae mammae	الغُدُّ الرَّهْمِيَّة لِلثَدْي
glandulae lacrimales accessoriae TA	الغُدُّ الدَّمْعِيَّة الإِضَافِيَّة	glandulae sebaceae TA	الغُدُّ الرَّهْمِيَّة
glandulae laryngeae anteriores	الغُدُّ الحَنَاجِرِيَّة الأَمَامِيَّة	glandulae sine ductibus TA (glandulae endocrinae)	غُدُّ عَدِيمَةُ القَنَوَات (الغُدُّ الصَّمَاء)
glandulae laryngeae mediae	الغُدُّ الحَنَاجِرِيَّة المُتَوَسِّطَة	glandulae sudoriferae TA	الغُدُّ العَرَقِيَّة
glandulae laryngeae TA	الغُدُّ الحَنَاجِرِيَّة	glandulae suprarenales accessoriae TA	الغُدُّ المُخْطَرِيَّة الإِضَافِيَّة
glandulae laryngeae posteriores	الغُدُّ الحَنَاجِرِيَّة الخَلْفِيَّة	glandulae tarsales (Meibomi)	الغُدُّ الجَفْنِيَّة (المَيُومِيَّة)
glandulae lingualcs anteriores	الغُدُّ اللِّسَانِيَّة الأَمَامِيَّة	glandulae tarsales TA	الغُدُّ الجَفْنِيَّة
glandulae linguales TA	الغُدُّ اللِّسَانِيَّة	glandulae thyroideae accessoria suprahyoidea	الغُدُّ الدرِّيَّة الإِضَافِيَّة فَوْق اللَّامِي
glandulae molares TA	الغُدُّ الرَّحَوِيَّة	glandulae thyroideae accessoriae TA	الغُدُّ الدرِّيَّة الإِضَافِيَّة
glandulae mucosae biliosae TA	غُدُّ مُخَاطِيَّة صَفْرَاوِيَّة	glandulae tracheales TA	الغُدُّ الرُّعَامِيَّة
glandulae mucosae conjunctivae (Krausei)	الغُدُّ المُخَاطِيَّة لِلْمُلْتَحِمَة (الكراوِزَة)	glandulae tubariae TA	الغُدُّ التَّبِيرِيَّة
glandulae mucosae tubae auditivae	الغُدُّ المُخَاطِيَّة التَّبِيرِيَّة	glandulae urethrales (Littrei)	الغُدُّ الإِخْلِيلِيَّة (اللَبْرِيَّة)
glandulae mucosae ureteris	الغُدُّ المُخَاطِيَّة الحَالِيَّة	glandulae urethrales urethrae femininae TA,	الغُدُّ الإِخْلِيلِيَّة لِإِخْلِيلِ الأُنْثَى
glandulae nasales TA	الغُدُّ الأنْفِيَّة	glandulae urethrales urethrae muliebris	الغُدُّ الإِخْلِيلِيَّة لِإِخْلِيلِ الذَّكَر
glandulae olfactoriae TA	الغُدُّ السَّمِيَّة	glandulae urethrales urethrae masculinae TA	الغُدُّ الإِخْلِيلِيَّة لِإِخْلِيلِ الذَّكَر
glandulae oris TA	الغُدُّ الفَمَوِيَّة	glandulae uterinae TA	الغُدُّ الرَّحْمِيَّة
glandulae palatinae TA	الغُدُّ الحَنَكِيَّة	glandulae vesicales vesicae urinariae	غُدُّ المَنَاتَة

glandulae vestibulares minores TA	الْعُدْدُ الدَّهْلِيَّةُ	gla	دُبُق
	الصَّغِيرَةُ	glia of Fananas	دُبُقٌ عَصَبِيٌّ فَنَانِيٌّ (نوع من دبق عصبي يوجد في الطبقة الجزيئية لقشرة المخ)
glandular	عُدِّي	glial	دُبُقِيّ
glandular cavity	جَوْفُ عُدِّي	gliding	انزلاقيّ
glandular crest of larynx (ligamentum vestibulare)		gliding articulation, gliding joint (plane joint)	مَفْصِلُ انزلاقيّ (مَفْصِلُ مُسَطَّح)
glandular foramina of Littre (lacunae urethrales)	الْعُرْفُ الْعُدِّيُّ لِلْحَنْجَرَةِ (الرِّبَاطُ الدَّهْلِيّ)	Glisson's capsule	مِخْفَظَةُ غَلِسُون (1. المِخْفَظَةُ اللَّيْثِيَّةُ حَوْلَ الرِّعَائِيَّةِ 2. المِخْفَظَةُ الْكَبِدِيَّةُ اللَّيْثِيَّةُ)
glandular foveae of Luschka (foveola granularis)	نُقُرُ لَوْشْكَا الْعُدِّيَّة (النُّقِيرَاتُ الْحَبِيبِيَّة) (في الوجه الباطن للتحف)	globular	كُرَوِيّ
glandular system	الجِهَازُ الْعُدِّيّ	globule	كُرِّيَّة
glandular zone	مِنْطَقَةُ عُدِّيَّة	globus [pl. globi]	كُرَّة [ج: كُرَات]
glandule	عُدْبِدَّة	globus major epididymidis	كُرَّةُ الْبَرْخِ الْكَبِيرَةِ
glandulous	عُدْبِيدِيّ	globus minor epididymidis	كُرَّةُ الْبَرْخِ الصَّغِيرَةِ
glans TA, [pl. glandes]	حَشَمَةٌ [ج: حَشَفَات]	globus of the heel	كُرَّةُ الْعَقَبِ
glans clitoridis TA, glans of clitoris	حَشَمَةُ الْبُطْرِ	globus pallidus	الْكُرَّةُ السَّاحِبَةُ
glans penis TA	حَشَمَةُ الْقَضِيبِ	glome (glomus)	كُبَّة
glaserian fissure (fissura petrotympanica)	شَقُّ غَلَاسِر (الشَّقُّ الْمَسْرِيّ الْمَائِلِيّ)	glomera TA [sing. glomus]	كُجْبُ [ف: كُجَب]
glenohumeral	حُقَاقِيّ عَضْدِيّ	glomera aortica TA	الكُجْبُ الْأَبْهَرِيَّة
glenoid	حُقَاقِيّ	glomerate	مُكْجَب
glenoid cavity	الجَوْفُ الْحُقَاقِيّ	glomerular	كُجْبِيّ
glenoid fibrocartilage	عُضْرُوفٌ مُلَكَّتٌ حُقَاقِيّ	glomerular capsule	وَحْفَظَةُ الْكُجْبِيَّة
glenoid fossa (fossa mandibularis)	الحُفْرَةُ الْحُقَاقِيَّة (الحُفْرَةُ الْفَكِّيَّةُ السُّفْلِيَّة)	glomerular zone	مِنْطَقَةُ كُجْبِيَّة
glenoid fossa of scapula (cavitas glenoidalis)	حُفْرَةُ الْكَنْفِ الْحُقَاقِيَّة (الجَوْفُ الْحُقَاقِيّ)	glomerule	كُجْبِيَّة
glenoid ligament of Macalister (labrum glenoidale)	الرِّبَاطُ الْحُقَاقِيّ لِمَاكَالِيسْتِر (شَفَا الْحُقَاقِيّ)	glomeruli [sing. glomerulus]	كُجْبِيَّات [ف: كُجْبِيَّة]
glenoid ligament of mandibular fossa	الرِّبَاطُ الْحُقَاقِيّ لِلْحُفْرَةِ السَّانِ - مَرْمَارِيَّة	glomeruli arteriosi cochleae TA	الكُجْبِيَّاتُ الشَّرِيَّائِيَّةُ الْقَوَاقِيَّة
glenoid lip of articulation of humerus (labrum glenoidale)	الشَّفَةُ الْحُقَاقِيَّةُ لِلْمَفْصِلِ الْعَضْدِيّ (شَفَا الْجَوْفِ الْحُقَاقِيّ)	glomeruli of kidney, glomeruli renis	كُجْبِيَّاتُ الْكُلْيَةِ
glenoid point	النُّقْطَةُ الْحُقَاقِيَّة	glomic	كُجْبِيّ
		glomoid	مُجْبِيَّةُ الْكَبَّة
		glomus TA [pl. glomera]	كُبَّة [ج: كُجَب]
		glomus caroticum TA, glomus carotideum	الكُبَّةُ السَّابِيَّة
		glomus choroideum TA	الكُبَّةُ الشَّمِسِيَّة (في البُطْنَانِ)
		glomus coccygeum TA	الكُبَّةُ الْمُعْصُصِيَّة (الدَّمَاعِيَّة)

glomus intravagale	الكَبَّةُ داخلَ المُهْبَم (مستقبلات كيميائية)
glomus jugulare	الكَبَّةُ الوداجِيَّة (مستقبلات كيميائية)
gloss-	سابقة بمعنى اللِّسان
glossa (lingua TA)	اللِّسان
glossal	لسانيّ
glossodesmus (frenulum linguae)	لِجَامُ اللِّسان
glossoepiglottic, glossoepiglottidean	لسانيّ لِّسان - مِزْمَارِيّ
glossoepiglottidean folds	تَنِيَّاتُ لِسَانِيَّةٍ لِّسان-مِزْمَارِيَّة
glossoepiglottidean ligament	الرِّبَاطُ اللِّسَانِيّ اللِّسان- مِزْمَارِيّ
glossohyal	لسانيّ لَامِيّ
glossoid	لسانيّ الشَّخْل
glossokinesthetic center	المَرْكَزُ المُحَرِّكُ لِلِّسان
glossolabial	لسانيّ شَفَوِيّ
glossolabiopharyngeal	لسانيّ شَفَوِيّ بُلْعُومِيّ
glossopalatine	حَنَكِيّ لِسَانِيّ
glossopalatine arch	القَوْسُ الحَنَكِيَّةُ اللِّسَانِيَّة
glossopalatine fold	الطَّيَّةُ الحَنَكِيَّةُ اللِّسَانِيَّة
glossopalatine glands	الغُدُدُ الحَنَكِيَّةُ اللِّسَانِيَّة
glossopalatine muscle (musculus palatoglossus)	العَضَلَةُ الحَنَكِيَّةُ اللِّسَانِيَّة
glossopalatine nerve	العَصَبُ الحَنَكِيّ اللِّسَانِيّ
glossopalatinus	الحَنَكِيَّةُ اللِّسَانِيَّة (عضلة)
glossopalatolabial	لسانيّ حَنَكِيّ شَفَوِيّ
glossopharyngeal	لسانيّ بُلْعُومِيّ
glossopharyngeal muscle (pars glossopharyngea musculi constrictoris pharyngis superioris)	العَضَلَةُ اللِّسَانِيَّةُ البُلْعُومِيَّة (الجزءُ اللِّسَانِيّ البُلْعُومِيّ للعَضَلَةُ العُلَوِيَّةُ المُضَيِّقَةُ للبُلْعُوم)
glossopharyngeal nerve	العَصَبُ البُلْعُومِيّ اللِّسَانِيّ
glossopharyngeum	اللِّسان- البُلْعُوم
glossopharyngeus	اللِّسَانِيَّةُ البُلْعُومِيَّة (عضلة)
glottal, glottic, glottidean	مِزْمَارِيّ
glottides [sing. glottis]	مِزْمَارِيّ [ف: مِزْمَار]



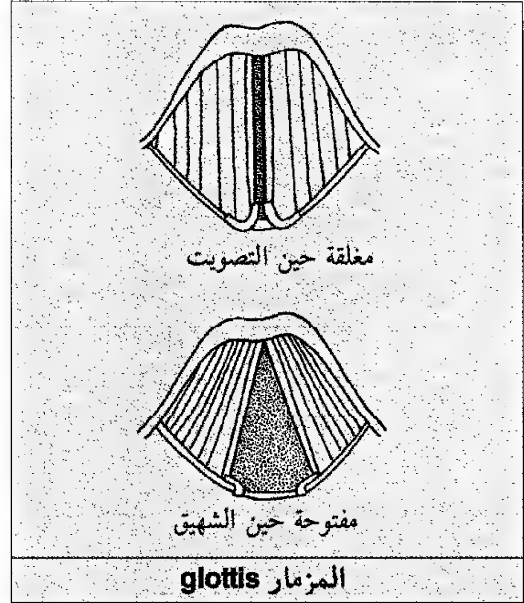

glottis TA [pl. glottides]	مِزْمَار [ج: مِزْمَارِيّ]
gluteal	أَلَوِيّ
gluteal artery	الشَّرِيَانُ الأَلَوِيّ
gluteal crest (tuberositas glutea femoris)	المُتْرَفُ الأَلَوِيّ (الأُحْدُوْبَةُ الأَلَوِيَّةُ الفَخْذِيَّة)
gluteal eminence of femur	البَازِيْدَةُ الأَلَوِيَّةُ للفَخْذ
gluteal fold	الطَّيَّةُ الأَلَوِيَّة
gluteal furrow (sulcus glutealis)	التَّلَمُ الأَلَوِيّ
gluteal intermuscular bursae	الأَجْرِبَةُ بَيْنَ العَضَلَاتِ الأَلَوِيَّة
gluteal nerve	العَصَبُ الأَلَوِيّ
gluteal region	النَّاحِيَةُ الأَلَوِيَّة
gluteal ridge of femur (tuberositas glutea femoris)	الحَرَفُ الأَلَوِيّ لِعَظْمِ الفَخْذ (الأُحْدُوْبَةُ الأَلَوِيَّةُ لِعَظْمِ الفَخْذ)
gluteal tuberosity of femur	الأُحْدُوْبَةُ الأَلَوِيَّةُ للفَخْذِيّ
gluteofascial bursae	الأَجْرِبَةُ بَيْنَ اللِّفَافِيَّةِ الأَلَوِيَّة
gluteofemoral	أَلَوِيّ فَخْذِيّ
gluteofemoral bursae	الأَجْرِبَةُ بَيْنَ الفَخْذِيَّةِ الأَلَوِيَّة
gluteofemoral crease	العَضْصُ الأَلَوِيّ الفَخْذِيّ
gluteoinguinal	أَلَوِيّ أُزْبِيّ
gluteotrochanteric	أَلَوِيّ مَذَوْرِيّ
gluteus	العَضَلَةُ الأَلَوِيَّة

glycogenic center	مَرَكَزُ البَيْلَةِ السُّكَّرِيَّةِ	Gottstein's basal process	نَائِيْ غُونْستَيْنِ القَاعِيْ (في عضو كودتي)
gnath-	سَابِقَةٌ بِمَعْنَى الْفَكِّ	gouty node	عُقْدَةُ يَثْرِيْسِيَّةٍ
gnathic	فَكِّيٌّ	Gowers' tract (tractus spinocerebellaris ventralis)	سَبِيلُ غَاوَرِ (السَّبِيلُ الدُّعَامِيُّ السُّخَيْمِيُّ البَطْنَانِيُّ)
gnathic index	الْمُنْسَبُ الْفَكِّيُّ	gracile	رَاضِقٌ؛ نَاجِلٌ
gnathion TA	الْفُكِّيُّ (الْقِطْعَةُ الْأَكْبَرُ انْخِفَافًا عَلَى الْخَطِّ الْمَتَوَسِّطِ لِلْفَكِّ)	gracile lobe of cerebellum	الْأَمْرُ النَّاجِلُ (الرَّاشِقُ) لِلْمُخَيِّخِ
godet (scutulum)	ثُرَيْسٌ	gracile tubercle	حُدْبَةُ النَّوَاةِ النَّاجِلَةِ (الرَّشِيقَةِ)
goiter	دُرَاقٌ	gracilis muscle	الْعَضَلَةُ النَّاجِلَةُ، الْعَضَلَةُ الرَّشِيقَةُ
Golgi tendon organ	عُضْوٌ غُولْجِي الْوَتَرِيِّ	Granger line	خَطُّ غَرِينْجَرِ
Golgi zone	مِنْطَقَةُ غُولْجِي	granny knot	عُقْدَةُ سَهْلَةِ الْفَكِّ
Goll's tract (fasciculus gracilis medullae spinalis)	سَبِيلُ غُول (الْحُرْمَةُ الشَّعَائِيَّةُ السُّوَكِيَّةُ النَّاجِلَةُ)	granula	حُبَيْبَةٌ
Gombault-Philippe triangle	مُثَلَّثُ غُومْبُول-فِيلِيْبِ	granula iridica	حُبَيْبَةُ الْفَرْجِيَّةِ
gomitoli	الْكَبْكُوبُ (شَبَكَةٌ شُعْبَرِيَّةٌ فِي الْوِطَاءِ)	granular	حُبْبِيٌّ
gomphosis TA	مَرْتَجٌ (مَقْصَلٌ وَتَدِيٌّ لِيَفِي)	granular foveolae	الْفُجَرَاتُ الْحُبْبِيَّةُ
gon-	1. سَابِقَةٌ بِمَعْنَى الْبَذَرَةِ 2. سَابِقَةٌ بِمَعْنَى الْأَعْضَاءِ التَّنَاسُلِيَّةِ 3. سَابِقَةٌ بِمَعْنَى الْمَتْنِيِّ 4. سَابِقَةٌ بِمَعْنَى الرُّكْبَةِ	granular layer of cerebellum	الطَّبَقَةُ الْحُبْبِيَّةُ لِلْمُخَيِّخِ
gonad	عُدَّةٌ تَنَاسُلِيَّةٌ؛ قُنْدٌ	granular layer of epidermis	الطَّبَقَةُ الْحُبْبِيَّةُ لِلْبَشَرَةِ
gonadal	مَتَعَلِّقٌ بِالْعُدَّةِ التَّنَاسُلِيَّةِ	granular layer of follicle of ovary	الطَّبَقَةُ الْحُبْبِيَّةُ لِحُبْلِيَّاتِ الْمَيْضِ
gonaduct	قَنَاةُ الْعُدَّةِ التَّنَاسُلِيَّةِ	granular layer of Tomes	طَبَقَةُ تُوْمَزِ الْحُبْبِيَّةِ (طَبَقَةٌ فِي جَذْرِ السِّنِّ)
gonae (genitalia)	الْأَعْضَاءُ التَّنَاسُلِيَّةُ الظَّاهِرَةُ	granular zone	مِنْطَقَةُ حُبْبِيَّةٍ
gonecyst (vesicula seminalis)	الْكَيْسَةُ الْمَتَوْنِيَّةُ (الْحَوْبِصِلَةُ الْمَتَوْنِيَّةُ)	granulatio [pl. granulations], granulation	تَحْبِيبٌ
gonecystitis	الْكَيْسَةُ الْمَتَوْنِيَّةُ (الْحَوْبِصِلَةُ الْمَتَوْنِيَّةُ)	granulationes [sing. granulatio]	تَحْبِيبَاتٌ [ف: تَحْبِيبٌ]
gonia [sing. gonion]	رُكْبِنَاوَاتٌ [ف: رُكْبِنِيَّةٌ] (زَوَايَا تَشْرِيحِيَّةٌ قِيَاسِيَّةٌ)	granulationes arachnoideae TA, granulationes	تَحْبِيبَاتُ الْعَنْكَبُوتِيَّةِ (لِبَاتَشِيُونِي)
gonial	مَتَعَلِّقٌ بِالرُّكْبِنِيِّ؛ رَأْدِيٌّ	arachnoideales	حُبْبِيَّةٌ
gonial angle (angulus mandibulae TA)	زَاوِيَةُ الرَّأْدِ (زَاوِيَةُ الْفَكِّ)	granule	الطَّبَقَةُ الْحُبْبِيَّةُ (لِلْمُخَيِّخِ)
gonio-	سَابِقَةٌ بِمَعْنَى الرُّكْبَنِ، الزَّاوِيَةِ	granule layer	حُبْبِيُّ الشَّكْلِ
goniocraniometry	قِيَاسُ زَوَايَا الْقُحْفِ	granuliform	سَابِقَةٌ بِمَعْنَى الْحُبْبِيَّةِ
gonion TA [pl. gonia]	الرُّكْبِنِيُّ [ج: رُكْبِنَاوَاتٌ] (زَاوِيَةُ الْفَكِّ السُّفْلِيِّ الْخَارِجِيَّةِ)	granulocyte	الْمُحْبِبَةُ [مِنْ خَلَايَا الدَّمِ الْبَيْضَاءِ]
gonophore	مَحْمُولٌ جَنْبِيٌّ	gravel	حُصْبَاءٌ؛ حَصْبَاءٌ
gony-	سَابِقَةٌ بِمَعْنَى رُكْبِيٍّ	gravity	جاذِبِيَّةٌ
Gottinger's line	خَطُّ غُوتِينْجَرِ	gravity receptor	مُسْتَقْبِلَةُ الْجاذِبِيَّةِ
		gray	سَبْجَائِيٌّ؛ رَمَادِيٌّ (لَوْنٌ)



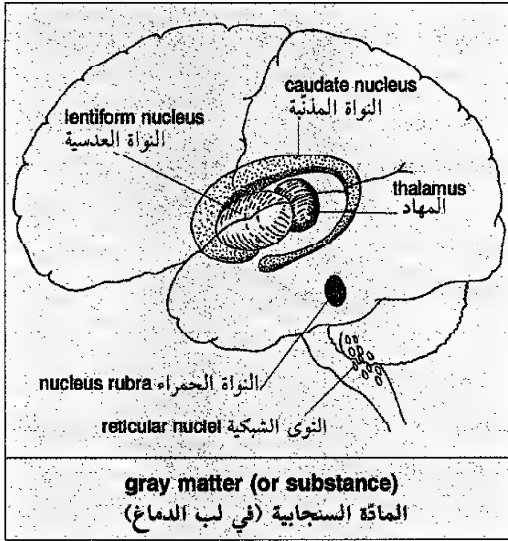

gray layer الطَبَقَةُ السَّنْجَابِيَّةُ

gray layer of superior colliculus الطَبَقَةُ السَّنْجَابِيَّةُ
لِلأُكْتَمَةِ الْعُلْوِيَّةِ

gray matter المَادَّةُ السَّنْجَابِيَّةُ

gray matter of nervous system (substantia grisea)

المَادَّةُ السَّنْجَابِيَّةُ لِلجِهَازِ الْعَصَبِيِّ

gray nucleus النَوَاءُ السَّنْجَابِيَّةُ

gray nucleus (substantia grisea medullae spinalis)

النَوَاءُ السَّنْجَابِيَّةُ (المَادَّةُ السَّنْجَابِيَّةُ لِلنَّخَاعِ)

gray plate (lamina terminalis) الصَّفِيحَةُ السَّنْجَابِيَّةُ
(الصَّفِيحَةُ الْاِنْتِهَائِيَّةُ)

gray reticular formation التَشَكُّلُ الشَّبَكِيَّ السَّنْجَابِيَّ
(فِي الْبَصْلَةِ)

gray substance المَادَّةُ السَّنْجَابِيَّةُ

gray substance of spinal cord المَادَّةُ السَّنْجَابِيَّةُ
لِلنَّخَاعِ

gray tubercle 1. الْحُدْبِيَّةُ الرَّمَادِيَّةُ 2. دَوْنَةُ سِنْجَابِيَّةٍ 3.

حُدْبِيَّةُ الثَّلَاثِيَّ التَّوَائِمِ

great, greater كَبِير

great auricular nerve الْعَصَبُ الْأَذْنِيَّ الْكَبِيرُ

great cistern (cisterna cerebellomedullaris) الصَّهْرِيحُ

الْكَبِيرُ (الصَّهْرِيحُ الْمُخَيَّجِي الْبَصْلِي)

great commissure (corpus callosum) الصَّوَارُ الْكَبِيرُ

(الْجِسْمُ الْقَفْصِي)

great epiploon

الشَّرْبُ الْكَبِيرُ

great fissure of cerebrum (fissura transversa cerebri
TA) الشَّقُّ الْكَبِيرُ لِلْمَخِّ (الشَّقُّ الْمُسْتَعْرِضُ الْمُخَيَّ)

great head of adductor hallucis muscle (caput

obliquum musculi adductoris hallucis) الرَّأْسُ الْكَبِيرُ
لِلْعَضَلَةِ الْمُقَرَّبَةِ لِإِثْبَاهِمِ الْقَدَمِ (الرَّأْسُ الْمَائِلُ لِلْعَضَلَةِ الْمُقَرَّبَةِ
لِإِثْبَاهِمِ الْقَدَمِ)

great head of triceps brachii muscle (caput lateralis

musculi tricipitis brachii) الرَّأْسُ الْكَبِيرُ لِلْعَضَلَةِ الثَّلَاثِيَّةِ
الرُّؤُوسِ الْعَضْدِيَّةِ (الرَّأْسُ الْوُخْشِيُّ لِلْعَضَلَةِ الثَّلَاثِيَّةِ الرَّؤُوسِ
الْعَضْدِيَّةِ)

great head of triceps extensor cubiti muscle (caput

lateralis musculi tricipitis brachii) الرَّأْسُ الْكَبِيرُ
لِلْعَضَلَةِ الثَّلَاثِيَّةِ الرَّؤُوسِ الْعَضْدِيَّةِ (الرَّأْسُ الْوُخْشِيُّ لِلْعَضَلَةِ
الثَّلَاثِيَّةِ)

great head of triceps femoris muscle (musculus

adductor magnus) الرَّأْسُ الْكَبِيرُ لِلْعَضَلَةِ الثَّلَاثِيَّةِ
الرُّؤُوسِ الْعَضْدِيَّةِ (الْعَضَلَةُ الْمُقَرَّبَةُ الْكَبِيرَةُ)

great horizontal fissure (fissura horizontalis

cerebelli) الشَّقُّ الْكَبِيرُ الْأَفْقِيَّ (الشَّقُّ الْأَفْقِيَّ الْمُخَيَّجِي)

great lacuna of urethra (fossa navicularis

urethrae) الْجَوْبَةُ الْكَبِيرَةُ لِلْإِحْلِيلِ (الْحُفْرَةُ الزُّورَقِيَّةُ
لِلْإِحْلِيلِ)

great palatine sulcus of palatine bone التَّلْمُ الْحَنَكِيَّ

الْكَبِيرُ لِعَظْمِ الْحَنَكِ

great wing of sphenoid bone (greater wing of

sphenoid bone) الْجَنَاحُ الْكَبِيرُ لِلْعَظْمِ الْوَيْدِيِّ

greater 1. أَكْبَرُ؛ كُبْرَى 2. كَبِير؛ كَبِيرَةٌ

greater circle of iris

دَائِرَةُ الْفَرْجِيَّةِ الْكُبْرَى

greater fossa of Scarpa (trigonom femorale)

الْحُفْرَةُ الْكُبْرَى لِسَكَارِبَا (الْمَنْكَلُ الْفَخْذِيَّ)

greater horn of hyoid bone

الْقَرْنُ الْكَبِيرُ لِلْعَظْمِ

الْأَلَامِيِّ

greater ischiadic incisure (incisura ischiadica

major)

الْقُلْمَةُ الْإِسْكِيَّةُ الْكَبِيرَةُ

greater lip of pudendum (labium majus pudendi)	العَصَبُ الصَّخْرِيُّ السُّطْحِيُّ الْكَبِيرُ
greater occipital nerve	تَلَمَّ الْعَظْمُ الدَّمْعِيُّ
greater omentum	تَلَمَّ
greater palatine sulcus of maxilla	العَصَبُ الصَّدْغِيُّ السُّطْحِيُّ الصَّغِيرُ
greater process of ethmoid bone	تَلَمَّ الْعَصَبُ الزُّنْدِيُّ
greater ring of iris	غِيَانِي
greater sac of peritoneum	الْمَشْرِيحُ الْوَبَانِي
greater sciatic nerve	قَاعِدِي
greater trochanter	المَادَّةُ الْقَاعِدِيَّةُ
greater tubercle of calcaneus (processus medialis tuberis calcanei)	نُمُو
greater tuberosity of humerus (tuberculum majus humeri)	خَطُّ تَوَقُّفِ النُّمُو
Grocco's triangle	عُضْرُوفُ النُّمُو
groin (inguen TA)	حُفْرَةُ غُرُورٍ (رَنَجٌ بَيْنَ الْقَصَصِ وَالرَّفْعَةِ)
groove	حُفْرَةُ غُرُورٍ لَانْدَزِيرْت (فِي الصَّفَاقِ)
groove for eustachian tube	الصَّفِيحَةُ الْقَاعِدِيَّةُ
groove for lateral sinus of parietal bone (sulcus sinus sigmoidei ossis parietalis)	رَسَنِي
groove for middle temporal artery	رَسَنٌ (فِي الْخَصِيَّةِ)
groove for nasal nerve	رَسَنُ الْخُصْبِيَّةِ
groove for radial nerve	خَطُّ غُولِبِر
groove for superior longitudinal sinus (sulcus sagittalis ossis parietalis)	Gudden's commissure (Commissura supraopticae inferior)
groove for tibialis posticus muscle (sulcus malleolaris tibiae)	صَوَارُ غُودَن (الصَّوَارُ فَوْقَ الْبَصَرِيِّ السُّفْلِيِّ)
groove of great superficial petrosal nerve	Guerin's fold
	طَيَّةُ غِيرَان (فِي الْإِخْلِيلِ)
	Guerin's valve (valvula fossae navicularis)
	صِمَامُ غِيرَان (صِمَامُ الْحُفْرَةِ الزُّورِيَّةِ)
	gula, gullet
	ذَلِيلٌ
	مُسْتَوَى ذَلِيلٍ (مُسْتَوَى الْعَصَوِ)
	المَرِيءُ
	gum
	1. لَيْثَةٌ 2. صَمْنَعٌ
	gum line
	خَطُّ اللَّثَّةِ
	gum margin
	حَافَةُ اللَّثَّةِ
	gum surface
	سَطْحُ اللَّثَّةِ
	Gunz's ligament
	رِبَاطُ غُونْتَز (حِزْمَةٌ مِنَ الْغِشَاءِ الْمُسَيِّدِ)
	gurgulio (uvula palatina)
	لِهَاءُ الْحَنَكِ
	gustatory
	ذَوْقِي
	gustatory area
	بَاحَةُ الذَّوْقِ

gustatory bulb (taste bud)	بَصَلَّةُ ذَوْقِيَّة (بُرْعَمُ ذَوْقِي)
gustatory center	مَرَكُزُ ذَوْقِي
gustatory nucleus	النُّوَاةُ الذَّوْقِيَّة
gustatory organ	عَضْوُ ذَوْقِي
gustatory papillae	الحُلبِمَاتُ الذَّوْقِيَّة
gustatory pathway	السَّبِيلُ الذَّوْقِي
gustatory pore	مَسَمُّ ذَوْقِي
gustatory receptor (taste bud)	مُسْتَقْبِلَةُ ذَوْقِيَّة (بُرْعَمُ ذَوْقِي)
gustatory region	الْمَاحِةُ الذَّوْقِيَّة
Guthrie's muscle (musculus sphincter urethrae)	عَضَلَةُ كُوتَرِي (العَضَلَةُ المَصْرَّةُ الإِنْدَلِيَّة)
gutter	مِيزَاب
guttering	إِهْرَاب (حَفَرُ مِيزَابٍ فِي الْعَظْم)
guttur (throat)	الْحَلْقُ
guttural	حَلْقِي
guttural cartilage (cartilago arytenoidea)	الْمُضْرُوفُ
	الْحَنَجَرِي (الْمُضْرُوفُ الطَّرْجَاهِي)
guttural duct (auditory tube)	قَنَاةُ الْحَلْقِ (القَنَاةُ السَّمْعِيَّة)
gutturonasal	أَنْفِي حَلْقِي
guttuopalatal	حَنَكِي حَلْقِي
gyn-	سَابِقَةٌ بِمَعْنَى نِسَائِي
gynecomastia	تَلْدِي الرِّجُلِ
gyr-	سَابِقَةٌ بِمَعْنَى التَّلْفِيفِ
gyrate	مُتَلَفِّفٌ
gyre, gyrus	تَلْفِيفٌ
gyri [sing. gyrus]	تَلَايِفُ [ف: تَلْفِيف]
gyri annectentes (gyri transitivi cerebri)	تَلَايِفُ الْمُخِّ غَيْرِ الثَّابِتَةِ
gyri breves insulae TA	التَّلَايِفُ القَصِيرَةُ لِلْجَزِيرَةِ
gyri cerebri TA	تَلَايِفُ الْمُخِّ
gyri insulae TA	تَلَايِفُ الْجَزِيرَةِ
gyri of cerebrum	تَلَايِفُ الْمُخِّ
gyri olfactorii medialis et lateralis TA	التَّلْفِيفَانِ السَّمِّيَّانِ الْإِنْسِيَّ وَالْوَحْشِيَّ
gyri orbitales TA	التَّلَايِفُ الْحَاجِجِيَّة

gyri profundi cerebri	تَلَايِفُ الْمُخِّ العميقة
gyri temporales transversi TA	التَّلَايِفُ الصَّدْغِيَّة
	المُسْتَعْرِضَةُ
gyri transitivi cerebri (annectant gyri)	تَلَايِفُ الْمُخِّ العَابِرَةِ
gyro-	1. سَابِقَةٌ بِمَعْنَى التَّلْفِيفِ 2. سَابِقَةٌ بِمَعْنَى التَّدْوِيرِ
gyrose	ذُو حَلَقَاتٍ
gyrous (gyrosc)	ذُو حَلَقَاتٍ
gyrus TA [pl. gyri], gyre	تَلْفِيفٌ [ج: تَلَايِف]
gyrus angularis TA	التَّلْفِيفُ الزَّائِي
gyrus cerebelli (folia cerebelli)	التَّلْفِيفُ المَحْيِجِي (وَرَقَاتُ مَحْيِجِيَّة)
gyrus cingulatus TA, gyrus cinguli TA	التَّلْفِيفُ الْجَزَائِي
gyrus dentatus TA	التَّلْفِيفُ المَسْنَنُ
gyrus fasciolaris TA	التَّلْفِيفُ الشَّرِيطِي
gyrus fornicatus	التَّلْفِيفُ القُبُورِي
gyrus frontalis inferior TA	التَّلْفِيفُ الجَبْهِيُّ السُّفْلِي
gyrus frontalis medialis TA	التَّلْفِيفُ الجَبْهِيُّ الْإِنْسِي
gyrus frontalis medius TA	التَّلْفِيفُ الجَبْهِيُّ الْمُتَوَسِّطُ
gyrus frontalis superior TA	التَّلْفِيفُ الجَبْهِيُّ الْعُلَوِي
gyrus fusiformis TA	التَّلْفِيفُ الْوُغَزَلِي
gyrus geniculi	التَّلْفِيفُ الرُّكْبِي
gyrus lingualis TA	التَّلْفِيفُ اللِّسَانِي
gyrus longus insulae TA	تَلْفِيفُ الْجَزِيرَةِ الطَّوِيلِ
gyrus occipitotemporalis lateralis TA	التَّلْفِيفُ الْقَدَائِي الصَّدْغِي الْوَحْشِي
gyrus occipitotemporalis medialis TA	التَّلْفِيفُ الْقَدَائِي الصَّدْغِي الْإِنْسِي
gyrus olfactorius lateralis of Retzius (limen insulae)	التَّلْفِيفُ السَّمِّي الْوَحْشِي لِرَتِزْيُوس (عَتَبَةُ الْجَزِيرَةِ)
gyrus olfactorius medialis (area subcallosa)	التَّلْفِيفُ السَّمِّي الْإِنْسِي (الْبَاخَةُ تَحْتَ الْجَزَائِيَّة)
gyrus olfactorius medialis of Retzius (area subcallosa)	التَّلْفِيفُ السَّمِّي الْإِنْسِي لِرَتِزْيُوس (الْبَاخَةُ تَحْتَ الْفَتِيَّة)

gyrus paracentralis (lobulus paracentralis) التَّلْفِيفُ
 المُجَاوِرُ لِلْمَرْكَزِيِّ (الفَصِيصُ المُجَاوِرُ لِلْمَرْكَزِيِّ)
 gyrus parahippocampalis TA التَّلْفِيفُ المُجَاوِرُ
 لِلْحُصَيْنِ
 gyrus paraterminalis TA التَّلْفِيفُ المُجَاوِرُ لِلْأَنْتِهَائِيِّ
 gyrus postcentralis TA التَّلْفِيفُ خَلْفَ الْمَرْكَزِيِّ

gyrus precentralis TA التَّلْفِيفُ أَمَامَ الْمَرْكَزِيِّ
 gyrus rectus TA التَّلْفِيفُ الْمُسْتَقِيمُ
 gyrus supracallosus (indusium griseum) التَّلْفِيفُ فَوْقَ
 التَّقْنِيِّ (السَّتْرِ السَّنْجَائِيِّ)
 gyrus supramarginalis TA التَّلْفِيفُ فَوْقَ الْهَامِيشِيِّ

H

habena, habenula	العِنان	hallex	إِنْهَامُ الْقَدَمِ
habenal, habenar	عِنَانِي	hallucal, hallux TA	مَتَلَقُ بِإِنْهَامِ الْقَدَمِ
habenula	عِنان	halluces [sing. hallux]	أَبَاهِيمُ قَدِيمِيَّة [ف: إِنْهَامُ الْقَدَمِ]
habenula arcuate	العِنانُ الْمُقَوَّسُ	ham (1. back of thigh and buttock 2. fossa poplitea)	
habenula pectinata	العِنانُ الْمُشَطَّوِي (في الفوقمة)	1. الكَفْلُ 2. الحُفْرَةُ الْمَآبِضِيَّة	
habenula urethralis	عِنانُ الإِخْلِيلِ (الْأُنْثَوِي)	1. العَظْمُ الْكَلَابِي 2. كَلَابِي	
habenulae [sing. habenula]	أَعْيَنَةُ [ف: عِنَان]	hamate	العَظْمُ الْكَلَابِي
habenulae perforata	الْأَعْيَنَةُ الْمُثَقَّبَةُ (في الفوقمة)	hamate bone (os hamatum TA)	العَظْمُ الْكَلَابِي
habenular	عِنَانِي	hamatometacarpal ligament	الرِّبَاطُ الْكَلَابِي السَّنْعِي
habenular body (habenula)	العِنان	hamatum (os hamatum)	العَظْمُ الْكَلَابِي
habenular nuclei	النُّوَى الْعِنانِيَّة	hammer	مِطْرَقَةٌ
habenular trigone	المُثَلَّثُ الْعِنانِي	hammer nose (rhinophyma)	الْأَنْفُ الشَّيْبَةُ بِالْمِطْرَقَةِ
habenulopeduncular tract	السَّبِيلُ الْعِنانِي السُّوَيْقِي		(فِيْمَةُ الْأَنْفِ)
habitus	خِلْقَةُ الْجِسْمِ	hamstring tendon	وَتَرُ الْمَآبِضِ
habitus index	مَنْسَبُ خِلْقَةِ الْجِسْمِ	hamular	شِصِّي
haema TA (the blood)	الدَّم	hamular groove (sulcus hamuli pterygoidei)	الْثَلْمُ
hair	شَعْر		الشَّصِّي (تَلَمَّ الشَّصُّ الْجَنَاجِي)
hair canal	قَنَاةُ الشَّعْرَةِ	hamular notch (sulcus hamuli pterygoidei)	الْقُلْمَةُ
hair follicle	جُمْرِيْبُ الشَّعْرَةِ		الشَّصِّيَّة (تَلَمَّ الشَّصُّ الْجَنَاجِي)
hair index	مَنْسَبُ الشَّعْرِ	hamular process	نَائِي شِصِّي
hair optometer	وَقْيَاسُ الْبَصَرِ الشَّعْرِي	hamular process of lacrimal bone (hamulus lacrimalis)	النَّائِي الشَّصِّي لِلْعَظْمِ الدَّمْعِي (الشَّصُّ الدَّمْعِي)
hair root	جَذْرُ الشَّعْرَةِ	hamular process of sphenoid bone (hamulus pterygoideus)	النَّائِي الشَّصِّي لِلْعَظْمِ الْوَتْدِي (الشَّصُّ الْجَنَاجِي)
hair shaft	سَاقُ الشَّعْرَةِ		
hair teeth (dentes acustici)	أَسْنَانُ شَعْرِيَّة (أَسْنَانُ سَمْعِيَّة)	hamular process of unciform bone (hamulus ossis hamati)	النَّائِي الشَّصِّي لِلْعَظْمِ الْكَلَابِي (شِصُّ الْعَظْمِ الْكَلَابِي)
half	نِصْف؛ نَصِيف	1. ذُو شِصٍّ 2. شِصِّي	
half-retinal	نَصِيفُ الشَّبَكِيَّة	hamulate, hamulose	ذُو شِصٍّ 2. شِصِّي
Haller's aberrant duct	قَنَاةُ هَالَرِ الْمُتَحَرِّقَةِ (في التَّرْبِيخِ)	hamulus TA [pl. hamuli]	شِصٌّ [ج: شِصُوص]
Haller's layer	طَبَقَةُ هَالَرِ (طَبَقَةٌ وَعَائِيَّة فِي الْمَشِيمِيَّة)	hamulus lacrimalis TA	الشَّصُّ الدَّمْعِي
Haller's line (fissura mediana ventralis medullae)	خَطُّ هَالَرِ (الشَّقُّ الْبَظَنَائِي النَّاصِفُ لِلْبَصَلَةِ)	hamulus laminae spiralis TA	شِصُّ الصَّفِيحَةِ الْحَلَزُونِيَّة
Haller's membrane (lamina vasculosa choroideae)	غِشَاءُ هَالَرِ (الصَّفِيحَةُ الْوَعَائِيَّةُ الْمَيْمُونِيَّة)	hamulus ossis hamati TA	شِصُّ الْعَظْمِ الْكَلَابِي
Haller's plexus	صَفِيرَةُ هَالَرِ (تَحْتَ مَخَاطِيَةِ الْأَمْعَاءِ)		

hamulus pterygoideus TA	الشَّصَّ الجَنَاحِيّ
hand	يَد
hand index	مُنْسَبُ اليَد
hand ratio	النَّسْبَةُ اليَدَوِيَّةُ (في القياسات البشرية)
handle	مِقْبَض
handle of malleus (manubrium mallei)	مِقْبَضُ المِطْرَقَةِ
Hannover's canal (spatium zonulare)	قَنَاة هَانُوْفَر (في الرباط المعلق للعدسة) (الحَيَزُ النُّطْقِيّ)
haploid	قَرْدَانِيّ
haploid nucleus	النُّوَاةُ القَرْدَانِيَّةُ
Hapsburg lip	شَفَةُ هَابْسْبُورْغ (قَرَطُ نُمُو الشَّفَةِ السُّفْلِيَّةِ)
hard	صَلْب
hard palate (palatum durum TA)	الْحَنَكُ الصُّلْبُ (الْحَنَكُ العَظْمِيّ)
harderian fossa	حُفْرَةُ هَارْدِر (حُفْرَةُ النَّدَى الدَّمْعِيَّةِ الإِصْغَائِيَّةِ)
harderian gland (accessory lacrimal gland)	غَدَّةُ هَارْدِرِيَّة (الغَدَّةُ اللَّعْوِيَّةُ الإِضَافِيَّةُ)
harmonia (sutura plana)	دَرَزُ مُسَطَّح
Harris' band	نَاصِيَّة هَاريس (طَبَّة شاذة في الصفاق بين نقيز الكبد والإِثْنَا عَشْرِي)
Hartmann's pouch (ampulla of the gall bladder)	جَيْبِيَّة هَارْتْمَان (أَمْبُولَةُ المَرَارَةِ)
Hasner's fold (plica lacrimalis)	طَلِيَّة هاسنر (الثَّنِيَّةُ الدَّمْعِيَّةُ)
Hasner's valve (plica lacrimalis)	صِمَامُ هاسنر (الثَّنِيَّةُ الدَّمْعِيَّةُ)
haunch	الْكَفَل
haunch bone (os coxae TA)	عَظْمُ الْوَرَك
hauptganglion of Kuttner (nodus lymphaticus jugulodigastricus)	العُقْدَةُ الرَّئِيسِيَّةُ لِكُوتْنِر (العُقْدَةُ اللَّفْجِيَّةُ الْوَدَاجِيَّةُ لِذَاتِ الْبَطْنَيْنِ)
haustra [sing. haustrum]	قُيَبِيَّات [ف: قُيَبِيَّة]
haustra coli TA	قُيَبِيَّاتُ الْقَوْلُونِ
haustra of colon	قُيَبِيَّاتُ الْقَوْلُونِ
haustral	قُيَبِيَّي
haustral segmentation	تَقْطُعُ قُيَبِيَّي

haustration	1. تَقْطَب 2. قُيَبِيَّة
haustrium [pl. haustra]	قُيَبِيَّة [ج: قُيَبِيَّات]
haversian canal (canalis nutriens ossis TA)	النَّقْفُ الهافيرسيّ (النَّقْفُ الْمُغْذِي لِلْعَظْم) (يَمُرُّ فِيهِ أَوْعِيَّة)
haversian canaliculus	النَّقِيقَاتُ الهافيرسيَّة
haversian lamella	صَفَاحَةُ هافيرسيَّة
haversian space (canalis nutriens ossis)	حَيَزُ هافيرس (النَّقْفُ الْمُغْذِي لِلْعَظْم)
haversian system	الْجُمْلَةُ الهافيرسيَّة
head	رَأْس
head bend (cephalic flexure)	حَنِيَّةُ الرَّأْس
head circumferencce	يَمَافُ الرَّأْس
head of astragalus (caput tali)	رَأْسُ الْكَاحِلِ
head of blind colon (cecum)	الرَأْسُ الْمُثَلَّثُ لِلْقَوْلُونِ (الْأَعْوَر)
head of caudate nucleus	رَأْسُ النُّوَاةِ الْمُذَنَّبَةِ
head of condyloid process of mandible (caput mandibulae)	رَأْسُ النَّاتِيءِ اللَّفْجِيِّ لِلْفَكِّ (رَأْسُ الْفَكِّ)
head of epididymis	رَأْسُ الْبَرَيْخِ
head of femur	رَأْسُ الْفَخْذِيّ؛ رَأْسُ عَظْمِ الْفَخْذِ
head of fibula	رَأْسُ الشُّطْبِيَّةِ
head of humerus	رَأْسُ الْعَضْدِيّ؛ رَأْسُ عَظْمِ الْعَضْدِ
head of malleus (caput mallei)	رَأْسُ الْمِطْرَقَةِ
head of mandible (1. caput mandibulae 2. processus condylaris mandibulae)	1. النَّاتِيءُ اللَّفْجِيُّ لِلْفَكِّ السُّفْلِيِّ 2. رَأْسُ الْفَكِّ السُّفْلِيِّ
head of metacarpal bone	رَأْسُ الْعَظْمِ السَّنْعِيّ
head of metatarsal bone	رَأْسُ الْعَظْمِ الْمُشْطِيّ
head of muscle	رَأْسُ الْعَضَلَةِ
head of pancreas	رَأْسُ الْبَنْكْرِيَّاسِ
head of penis (glans penis)	رَأْسُ الْقَضِيبِ (حَشَفَةُ الْقَضِيبِ)
head of phalanx of fingers	رَأْسُ سَلَامَى الْيَدِ
head of phalanx of toes	رَأْسُ سَلَامَى الْقَدَمِ
head of radius	رَأْسُ الْكَعْبَرَةِ
head of rib (caput costae)	رَأْسُ الصِّلَعِ





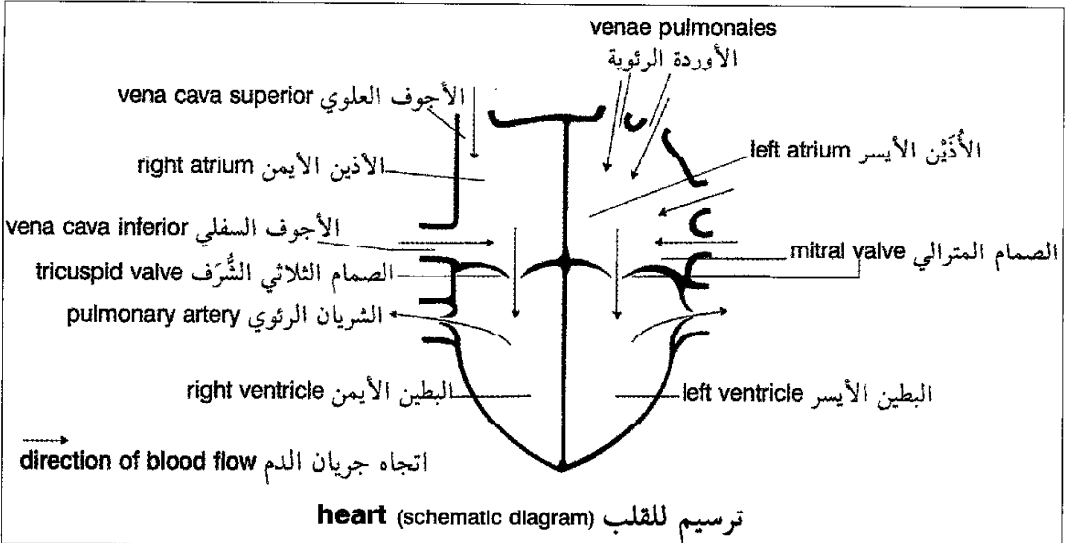

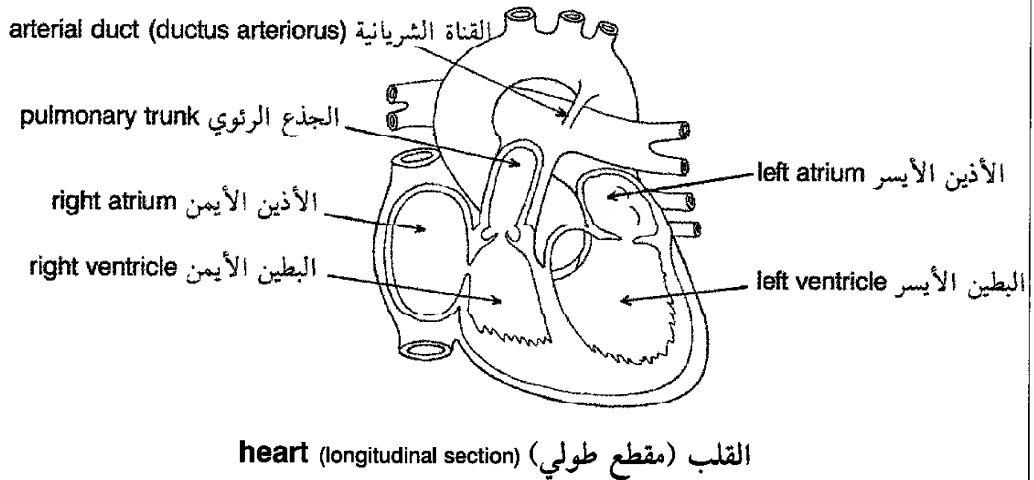

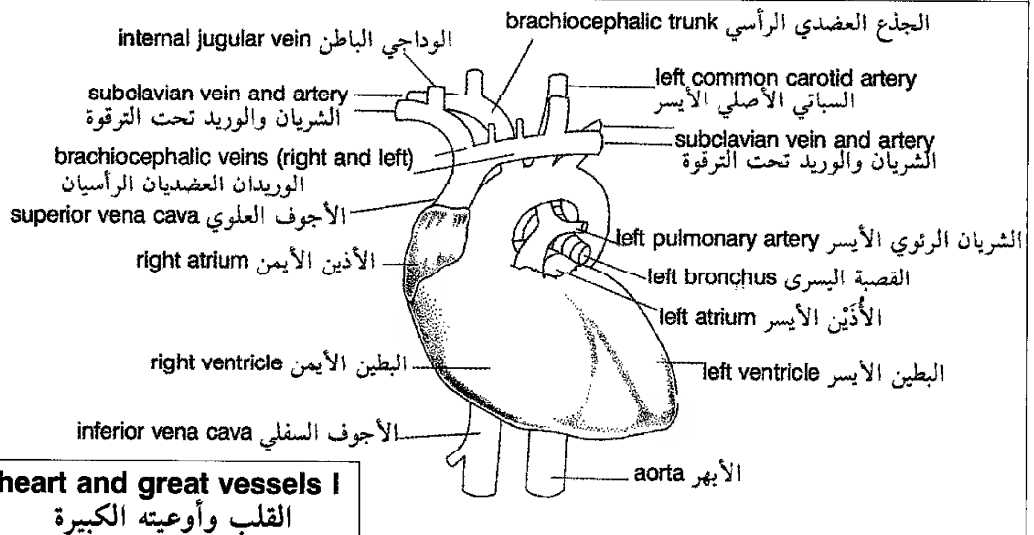

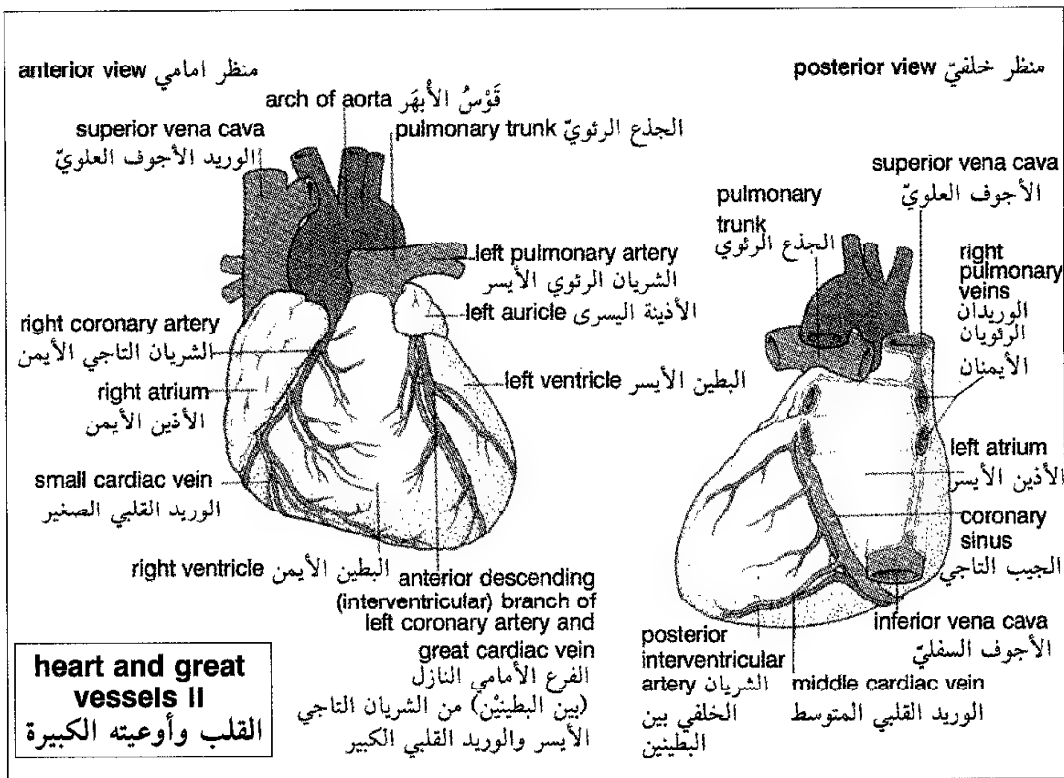

head of spleen (extremitas posterior lienis) رَأْسُ

الْحَلَوُنيّة

الطَّلَح (النَّهَاقَةُ الْحَلَوُنيّةُ لِلطَّلَحِ)

head of stapes رَأْسُ الرُّكَابِيّ

head of talus رَأْسُ الكَاكِيل

head of ulna رَأْسُ الرُّؤْد

healing التَّيَام

healing ridge حَزَفُ الأَلْتِيَام

heart قَلْب

heart sac (pericardium) كَيْسُ القَلْب (التَّامُّور)

hederiform (ivyshaped) نَبْلَاقِي الشَّكْل

heel عَقَب

heel bone (calcaneus) العَقَبِيّ (عَظْمُ العَقَب)

heel spur مِهمَارُ العَقَب

height ارْتِفَاع

height of contour ارْتِفَاعُ الكِفَاف [أَسنان]

Heister's fold (plica spiralis) طَيَّةُ هَيْسْتَر (الثَّيَّةُ الْحَلَوُنيّةُ)

(في القَنَاة المَرَارِيّة)

Heister's valve (plica spiralis) صِمَامُ هَيْسْتَر (الثَّيَّةُ)

Held's limiting membrane (blood brain barrier)

غِشاءُ هِيلْد المُحَدَّد (الحَائِلُ الدِّمَوِيُّ الدِّماغِيّ)

helic-

1. سَابِقَةٌ بِمعْنَى حَلَوُنيّ 2. سَابِقَةٌ بِمعْنَى مُلْتَوِيّ

helical حَلَوُنيّ

helices [sing. helix] حِلِزَّات [ف: حِلْز]

helicine 1. حَلَوُنيّ 2. مُتَعَلِّق بِجَنَاحِ الأُذُن

helico-

1. سَابِقَةٌ بِمعْنَى حَلَوُنيّ 2. مُلْتَوِيّ

helicoid 1. شَبِيهُ الحَلَوُنيّ 2. مُتَعَلِّق بِجَنَاحِ الأُذُن

helicotrema TA نُقْبُ القَوَاقِعَة

helix TA [pl. helices] حِتَارُ الأُذُن؛ حِلْز

helix groove (scapha) تَلَمَّ حِتَارِ الأُذُن (المُضْباب)

Helmholtz's ligament رِبَاطُ هِيلْمهولْتز (رِبَاطٌ يَرِيبُ المَطْرَقَة)

بِغِشاءِ الطَّبَل

Helmholtz's line حَظُّ هِيلْمهولْتز

Helweg's tract (tractus olivospinalis) سَبِيلُ هِلْف (السَّبِيلُ)

الرَّيْبُونِيّ النُّخَاعِيّ

hema TA (the blood) الدَّم

hemal	1. دَمَوِيّ 2. وعائِيّ	Henle's fenestrated membrane	غِشَاءٌ هِنْلِيّ المُنَوَّد
hemal canal	النَّقْصُ الدَّمَوِيّ	Henle's fiber layer	طَبَقَةُ أَلْيَافٍ هِنْلِيّ
hematopoietic system	الجُمْلَةُ المَكُونَةُ للدم	Henle's layer	طَبَقَةُ هِنْلِيّ (طبقة خلوية في غلالة جذر الشعر)
hemi-	نِصْفٌ ؛ شِقٌّ	Henle's ligament (falx inguinalis)	رِباطٌ هِنْلِيّ (مِنْجَلٌ الأُرْيَتِيَّة)
hemiazygos vein	الْوَرِيدُ رَذْفُ الفَرْدِ	Henle's membrane	غِشَاءٌ هِنْلِيّ
hemicentrum	شِقٌّ جِسمِ الفِقْرةِ	Henle's sphincter	مَصْرَّةٌ هِنْلِيّ (مَصْرَةُ الإِخْلِيلِ البروستاتي)
hemicerebrum	نِصْفُ كُرَّةِ المِخ	Hensen's canal, Hensen's duct (ductus reuniens)	قَنَاةُ هِنْسِن (القَنَاةُ الاتِّحَادِيَّة) (بين الفَرْيَتِيَّة والكَيْسِ)
hemidiaphragm	نِصْفُ الحِجابِ	TA)	حِطُّ هِنْسِن (شَرِيطُ M)
hemifacial	مِتمَلِقٌ بِشِقِّ الوَجْهِ	Hensen's line (M band)	طَبَقَةُ هِنْسِنِغ (بين القَوْلون وجدار البطن)
hemilarynx	نِصْفُ الحَنَجرَةِ	Hensing's fold	رِباطٌ هِنْسِنِغ (طَبقة مِصْلِيَّة من القَوْلون)
hemilateral	نِصْفِيّ جَانِبِيّ	Hensing's ligament	النَّازِلُ يَمْتَدُّ إلى جدار البطن)
hemimandible	نِصْفُ الفَكِّ	hepar TA	الكَبِدِ
hemiseptum cerebri	شِقٌّ حَاجِزِ الدِّماغِ	hepatic	كَبِدِيّ
hemisphacria bulbi urethrae	نِصْفُ البَصَلَةِ الإِخْلِيلِيَّةِ	hepatic artery	الشَّرْيَافُ الكَبِدِيّ
hemisphaerium [pl. hemisphaeria], hemisphere	نِصْفُ الكُرَّةِ [ث: نِصْفَا الكُرَّةِ]	hepatic cord	الحَبْلُ الكَبِدِيّ
hemispherium TA [pl. hemisphaeria]	نِصْفُ الكُرَّةِ [ث: نِصْفَا الكُرَّةِ]	hepatic flexure of colon	الْعَنِيَّةُ الكَبِدِيَّةُ لِلقَوْلُونِ
hemispherium bulbi urethrae	نِصْفُ البَصَلَةِ الإِخْلِيلِيَّةِ	hepatic funiculus (ductus choledochus)	الحَبْلَةُ الكَبِدِيَّةُ (قَنَاةُ الصَّفْرَاءِ)
hemispherium cerebelli TA	نِصْفُ الكُرَّةِ المُخَيَّخِيَّةِ	hepatic plexus	الضَّفِيرَةُ الكَبِدِيَّةُ
hemispherium cerebri TA, hemispherium cerebri TA	نِصْفُ الكُرَّةِ المُخَيَّخِيَّةِ	hepatic portal	بَابُ الكَبِدِ
hemithorax	شِقٌّ الصَّدْرِ	hepatic portal system	الجُمْلَةُ البَوَائِيَّةُ الكَبِدِيَّةُ
hemorrhoidal	بَاسُورِيّ	hepatic sphincter	المَصْرَّةُ الكَبِدِيَّةُ (مَصْرَةُ الوَرِيدِ الكَبِدِيّ)
hemorrhoidal artery (arteria rectalis)	الشَّرْيَافُ البَاسُورِيّ (الشَّرْيَافُ المُسْتَقِيمِيّ)	hepatic tubercle	الحُدْبَةُ الكَبِدِيَّةُ [جَنِين]
hemorrhoidal plexus (plexus venosus rectalis)	الضَّفِيرَةُ البَاسُورِيَّةُ (الضَّفِيرَةُ الوَرِيدِيَّةُ المُسْتَقِيمِيَّة)	hepaticopancreatic duct	القَنَاةُ الكَبِدِيَّةُ البَنَكْرِيَّاسِيَّةُ
hemorrhoidal ring	الحَلَقَةُ البَاسُورِيَّةُ	hepatis TA	كَبِدِيّ
hemorrhoidal zone	مِنْطَقَةُ بَاسُورِيَّة	hepatis sinister TA	الفَصُّ الأَيْسَرُ للكَبِدِ
Henke's space (patium retropharyngeum)	حَيِّزُ هِنِكَة (الحَيِّزُ خَلْفَ البُلْعُومِ)	hepatobiliary	كَبِدِيّ صَفْرَاوِيّ
Henke's triangle	مُثَلَّثُ هِنِكَة	hepatobiliary capsule (capsula fibrosa)	المِخْفَظَةُ الكَبِدِيَّةُ الصَّفْرَاوِيَّةُ (المِخْفَظَةُ اللَّيْبِيَّةُ حَوْلَ الوِعَائِيَّة)
Henke's trigone	مُثَلَّثُ هِنِكَة (في المِنطَقَةِ الأُرْيَتِيَّة)	perivascularis)	القَنَاةُ الكَبِدِيَّةُ الصَّفْرَاوِيَّةُ
Henle's band	شَرِيطٌ هِنْلِيّ (أَلْيَافٌ من سَفَاقِ البَطْنِيَّةِ المُسْتَعْرِضَةِ)	hepatobiliary duct	كَبِدِيّ قَوْلُونِيّ
Henle's elastic membrane	غِشَاءٌ هِنْلِيّ المَارِنِ	hepatocolic ligament	الرِّبَاطُ الكَبِدِيّ القَوْلُونِيّ
		hepatocystic	كَبِدِيّ مَرَارِيّ

hepatocystic duct	القناة الكبدية المرارية
hepatocystocolic ligament	الرباط الكبدي المراري
hepatoduodenal	كبدِيْ اثنا عشرِيْ
hepatoduodenal ligament	الرباط الكبدي الاثنا عشرِيْ
hepatoenteric	كبدِيْ معوي
hepatoenteric recess	الرذْب الكبدي المعوي
hepatogastric	كبدِيْ معدي
hepatogastric ligament	الرباط الكبدي المعدي
hepatogastroduodenal ligament (omentum minus)	الرباط الكبدي المعدي الاثنا عشرِيْ (الثرب الصغير)
hepatojejunal	كبدِيْ صائمِيْ
hepatojugular	كبدِيْ وداحي
hepatolienal	كبدِيْ طحالي
hepatopancreatic	كبدِيْ بنكرياسي
hepatopancreatic ampulla	الأسبولة الكبدية
hepatopancreatic fold	البنيكرياسية
hepatopleural	كبدِيْ جنبي
hepatopneumonic (hepatopulmonary)	كبدِيْ رئوي
hepatoportal	كبدِيْ بوابي
hepatopulmonary	كبدِيْ رئوي
hepatorenal	كبدِيْ كلوي
hepatorenal ligament	الرباط الكبدي الكلوي
hepatorenal pouch (recessus hepatorenalis)	الجيبية
hepatorenal recess	الرذْب الكبدي الكلوي
hepatoumbilical ligament (ligamentum teres)	الرباط الكبدي السري (الرباط المدور الكبدي)
hept-	سباعي
Hering's nerve (ramus sinus carotici nervi glossopharyngei)	عصب هيرنغ (فرع جيب السباتي للعصب اللساني البلعومي)
hernia	فتق
hernial	فتقي
hernial canal	قناة الفتق

herniated	مُنْفَتَق
herniated nipple	حَلَمَةٌ مُنْفَتَقَةٌ
Heschl's convolution (anterior transverse temporal gyrus)	تَلَفِيفُ هِشَل (التَلَفِيفُ الصُّدْغِي الْمُسْتَعْرِضُ الْأَمَامِي)
Heschl's gyri (gyri temporales transversi)	تَلَايِفُ هِشَل (التَلَايِفُ الصُّدْغِيَّةُ الْمُسْتَعْرِضَةُ)
Hesselbach's ligament (ligamentum interfoveolare)	رباط هسلباخ (الرباط بين الثغرات)
Hesselbach's triangle (trigonum inguinale)	مثلث هسلباخ (المثلث الأربي)
hetero-	سابقة بمعنى مُتَغَايِر
heterolateral (contralateral)	مُتَغَايِلُ الْجَانِب
heterometric	مُتَغَايِرُ الْأَبْعَاد
hexa-	سابقة بمعنى سُداسِي
Hey's ligament (margo falciformis hiatus saphenus)	رباط هاي (الهامئة البشبية لفرجة السافن)
hiatal	فُرْجَوِي
hiatus TA [pl. hiatus]	فُرْجَة [ج: فُرَج]
hiatus aorticus TA	الفُرْجَة الْأَبْهَرِيَّة
hiatus canalis facialis	فُرْجَة الْقَنَاةِ الْوَحْشِيَّة
hiatus canalis nervi petrosi majoris TA	فُرْجَة قَنَاةِ الْعَصَبِ الصَّخْرِي الْكَبِير
hiatus canalis nervi petrosi minoris TA	فُرْجَة قَنَاةِ الْعَصَبِ الصَّخْرِي الصَّغِير
hiatus esophageus TA	الفُرْجَة الْمَرِيئِيَّة
hiatus femoralis (anulus femoralis)	الفُرْجَة الْفَخْذِيَّة (الْحَلَقَةُ الْفَخْذِيَّة)
hiatus finalis sacralis	الفُرْجَة الْعُجْزِيَّة الْاِنْتِهَائِيَّة
hiatus intermedius lumbosacralis	الفُرْجَة الْقَطْنِيَّة
hiatus interosseus	العُجْزِيَّة الْمُتَوَسَّطَة
hiatus lumbosacralis	الفُرْجَة بَيْنِ الْعَظْمِيَّة
hiatus maxillaris TA	الفُرْجَة الْقَطْنِيَّة الْعُجْزِيَّة
hiatus oesophageus TA	فُرْجَة الْفَكِّ الْعُلْوِي
hiatus of canal for greater petrosal nerve	الفُرْجَة الْمَرِيئِيَّة
	قَنَاةِ الْعَصَبِ الصَّخْرِي الْكَبِير

hiatus of canal for lesser petrosal nerve	فُرْجَةُ قَنَاةِ الْعَصَبِ الصَّخْرِيِّ الصَّغِيرِ	hilum nuclei olivaris caudalis TA, hilum of caudal olivary nucleus	نَقِيرُ النُّوَاةِ الزَّيْتُونِيَّةِ الذَّنْبِيَّةِ
hiatus of facial canal	فُرْجَةُ قَنَاةِ الْوَجْهِ	hilum of suprarenal	نَقِيرُ الْكَظَرِ
hiatus pleuroperitonealis	الفُرْجَةُ الْجَنْبِيَّةُ الصَّفَائِيَّةُ	hilum pulmonis TA	نَقِيرُ الرِّئَةِ
hiatus saphenus TA	الفُرْجَةُ الصَّافِيَّةُ	hilum renale	نَقِيرُ الْكُلْيَةِ
hiatus semilunaris TA	الفُرْجَةُ الْهَلَالِيَّةُ	hilum splenicum TA	نَقِيرُ الطَّحَالِ
hiatus tendineus TA	الفُرْجَةُ الْوَتْرِيَّةُ	hilus TA [pl. hili]	نَقِير [ج: أَنْقَرَة]
hiatus totalis sacralis	الفُرْجَةُ الْعَجْزِيَّةُ الشَّامِلَةُ	hilus glandulae suprarenalis TA	نَقِيرُ الْغُدَّةِ الْكَظَرِيَّةِ
hidden	خَبِيءٌ	hilus hepatis (porta hepatis)	نَقِيرُ الْكَبِدِ (بَابُ الْكَبِدِ)
hidden columella	عَمِيْدٌ خَبِيءٌ (فِي الْأَنْفِ)	hilus lienis TA	نَقِيرُ الطَّحَالِ
hidr-	سَابِقَةٌ بِمَعْنَى الْعَرَقِ	hilus lymphoglandulae, hilus nodi lymphatici	
hier-, hicro-	سَابِقَةٌ بِمَعْنَى الْعَجْزِ	TA	نَقِيرُ الْعُقْدَةِ اللَّحْمِيَّةِ
hieric (sacral)	عَجْزِيٌّ	hilus nuclei dentati TA	نَقِيرُ النُّوَاةِ الْمُسَنَّنةِ
high	عَالِيٌّ (عَالِيٌّ)؛ مُرْتَفِعٌ	hilus nuclei olivaris TA, hilus of olivary nucleus	
high cecum	أَعْوَرُ مُرْتَفِعٌ		نَقِيرُ النُّوَاةِ الزَّيْتُونِيَّةِ
high forehead	جَبْهَةٌ بَارِزَةٌ	hilus of spleen	نَقِيرُ الطَّحَالِ
high lip line	الْحَطُّ الشَّفَوِيُّ الْعَالِي	hilus of suprarenal gland	نَقِيرُ الْغُدَّةِ الْكَظَرِيَّةِ
high point	نُقْطَةٌ عَالِيَّةٌ	hilus pulmonis TA	نَقِيرُ الرِّئَةِ
high spinal	مُتَوَضِّعٌ بِأَعَالِي النُّخَاعِ	hilus renalis TA	نَقِيرُ الْكُلْيَةِ
high surface	سَطْحٌ مُرْتَفِعٌ	hindfoot	مُؤَخَّرُ الْقَدَمِ
highest	أَعْلَى	hinge	رَزَّةٌ
highest nuchal line	الْحَطُّ الْقَوِيُّ الْأَعْلَى	hinge articulation, hinge joint (ginglymus)	مَفْصِلٌ رَزِّيٌّ
hila [sing. hilum]	أَنْقَرَةٌ [ف: نَقِير]		
hilar	نَقِيرِيٌّ	hinge movement	حَرَكَةُ رَزِّيَّةٍ
hili [sing. hilus]	أَنْقَرَةٌ [ف: نَقِير]	hinge position	وَضْعُ رَزِّيٍّ
hilifuge	مُبْتَعِدٌ عَنِ النَّقِيرِ	hinge-axis point	نُقْطَةُ الْمَحْوَرِ الرَّزِّيِّ
hillitis	الْتِهَابُ النَّقِيرِ	hip	وَرَكٌ
Hilton's muscle (musculus aryepiglotticus)	عَصَلَةٌ هِلْتُونِ (الْعَصَلَةُ الْقُرْجَاهِيَّةُ السَّانُ مِرْمَارِيَّةٌ)	hip bone (os coxae TA)	عَظْمُ الْوَرَكِ
Hilton's sac (sacculus laryngis)	كَيْسٌ هِلْتُونِ (كَيْسُ الْحَنَاجِرَةِ)	hip girdle (cingulum membri inferioris)	جِزَامُ الْوَرَكِ (جِزَامُ الْقَرْفِ السُّفْلِيِّ)
Hilton's white line (anal intersphincteric groove)	حَظُّ هِلْتُونِ الْأَبْيَضِ (التَّلَمُ بَيْنَ مَصْرَاتِ الشَّرَجِ)	hip joint (articulatio coxae)	مَفْصِلُ الْوَرَكِ
hilum [pl. hila]	نَقِير [ج: أَنْقَرَة]	hippocampal	حُصْبِيٌّ
hilum glandulae suprarenalis	نَقِيرُ الْغُدَّةِ الْكَظَرِيَّةِ	hippocampal commissure (commissura fornix)	صِوَارُ الْحُصْبَيْنِ (صِوَارُ الْقَبْرِ)
hilum nuclei dentati TA	نَقِيرُ النُّوَاةِ الْمُسَنَّنةِ	hippocampal fissure (sulcus hippocampi)	شَقٌّ
			الْحُصْبَيْنِ (تَلَمُّ الْحُصْبَيْنِ)

hippocampal gyrus	التَلْفِيفُ الحُصِينِيّ	للْعَظْمِ الحَنَكِيّ
hippocampal tubercle	الحُدْبِيَّةُ الحُصِينِيَّةُ	الرَّفَاءُ الأَفْقِيّ للْعَيْنِ
hippocampus TA	الحُصِينِ	سُطُوحُ أَفْقِيَّةٍ
hippocampus major	الحُصِينُ الكَبِيرُ	أَفْقِيّ
hippocampus minor	الحُصِينُ الصَّغِيرُ	القَلْبِدِيّ (النقطة الأمامية الناصفة العظم الرتادي القذالي)
His' band (His bundle)	شَرِيْطَةُ هيس (حُرْمَةُ هيس) (الحُرْمَةُ الناقلة في القلب)	قَرْن
His' bundle	حُرْمَةُ هيس	قَرْنُ آمون (الحُصِينِ) (horn of Ammon (hippocampus))
His' tubercle	حُدْبِيَّةُ هيس (في القسم السفلي الخلفي لصوان الأذن)	قَرْنُ اللَّبِّ (horn of pulp)
His' canal (ductus thyroglossus)	قَنَاةُ هيس (القَنَاةُ الدَّرَوِيَّةُ اللِّسَانِيَّةُ)	Horner's muscle (pars lacrimalis musculi orbicularis oculi)
His-Tawara (nodus atrioventricularis)	عُقْدَةُ هيس - تاوارا (العُقْدَةُ الأَذْيَنِيَّةُ البُطْنِيَّةُ)	عَضَلَةُ هورنر (الجزء الدَّمْعِيّ لِعَضَلَةِ الْعَيْنِ الدَّوَرِيَّةِ)
histologic	هيسْتُولُوجِيّ	قرنيّ
histologic anatomy	التَشْرِيحُ الهيسْتُولُوجِيّ	horny layer of epidermis
histology	عِلْمُ الأنْسِجَةِ	horny layer of nail
histopathology	التَشْرِيحُ المَرَضِيّ الهيسْتُولُوجِيّ	ساخن
Holden's line	حَظُّ هولدن	hot
holo-	سابقة بمعنى شامل	hot nodule
holocortex	مُجْمَلُ القِشْرَةِ	hot spot
Holzkecht's space (retrocardiac space)	حَيَزُ هولتس (الحَيَزُ خَلْفَ القَلْبِ)	بقعة السُّخونة (بقعة حس السخونة في الجلد)
homo-	سابقة بمعنى بِنَفْسِ الجَانِبِ؛ مِثْلِيّ	Houston's muscle
homolateral	بِنَفْسِ الجَانِبِ	الكهفية الضاغطة على أوردة القضيب)
homologic anatomy	التَشْرِيحُ المُقَارِنُ للْبَنَى المُتَمَاثِلَةِ	Hovius' plexus
horizocardia	قَلْبُ أَفْقِيّ	(في مَشِيئَةِ الْعَيْنِ)
horizontal	أَفْقِيّ	Hueck's ligament (reticulum trabeculare anguli irido cornealis)
horizontal fissure	الشَّقُّ الأفْقِيّ	رِباطُ هوك (الشَّبَكِيَّةُ التَّرْبِيئِيَّةُ لِلزَّاوِيَةِ المُزَاجِيَّةِ القَرْنِيَّةِ)
horizontal fissure of cerebellum	الشَّقُّ الأفْقِيّ لِلصَّخِيحِ	Hueter's line
horizontal fissure of right lung	الشَّقُّ الأفْقِيّ لِلرَّئَةِ اليُمْنَى	خَطُّ هوتِر
horizontal plane (transverse plane)	المُسْتَوَى الأفْقِيّ (المُسْتَوَى المُتَعَرِّضُ)	Huguier's canal (iter chordae anterioris)
horizontal plate	الصَّفِيحَةُ الأفْقِيَّةُ	(الْمَنْعَرُ الأَمَامِيّ لِلخَيْلِ الظِّلِيلِيّ)
horizontal plate of palatine bone	الصَّفِيحَةُ الأفْقِيَّةُ	عَضْدِيّ
		humeral artery
		الشَّرِيَانُ العَضْدِيّ
		humeral bone (humerus)
		عَظْمُ العَضْدِ
		humeral head of flexor carpi ulnaris muscle
		الرَّأْسُ العَضْدِيّ لِلْعَضَلَةِ الرُّنْدِيَّةِ المُثَنِّيَةِ للرُّسْغِ
		humeral head of flexor digitorum sublimis muscle
		الرَّأْسُ العَضْدِيّ لِلْعَضَلَةِ السَّطْحِيَّةِ المُثَنِّيَةِ
		للأَصَابِعِ
		humeral head of pronator teres muscle
		الرَّأْسُ العَضْدِيّ لِلْعَضَلَةِ الكَائِيَةِ المُدَوَّرَةِ
		humeral incisure of ulna (incisura trochlearis ulnae)
		الثَّلْمَةُ العَضْدِيَّةُ للرُّنْدِ (الثَّلْمَةُ البَكْرِيَّةُ للرُّنْدِ)

humeri [sing. humerus]	أَعْضَادُ [ف: عَضُد]	humerus eminence	بارِزَةُ العَضُد
humero femoral index	مَنْسَبُ العَضُدِ إِلَى الفَخْذِ	humerus varus	عَضُدٌ أَفْحَج
humero radial	عَضُدِيٌّ كُفْرِيٌّ	humor TA [pl. humors or humores]	خِلْطٌ [ج: أَخْلَاط]
humero radial articulation, humero radial joint	المَفْصِلُ العَضُدِيُّ الكُفْرِيُّ	humor aquosus TA	الخِلْطُ المَائِي
humero scapular	عَضُدِيٌّ كَتِفِيٌّ	humor cristallinus	الخِلْطُ البَلُورِي
humero ulnar	عَضُدِيٌّ زَنْدِيٌّ	humor vitreus TA	الخِلْطُ الرُّجَاجِي
humero ulnar articulation, humero ulnar joint	المَفْصِلُ العَضُدِيُّ الزَنْدِيُّ	humoral	خِلْطِي
humerus	العَضُد	hump	حَدْبَةٌ
		Humphry's ligament (ligamentum meniscofemorale	
		anteriorus)	رِباطٌ هَمْفْرِي (رِباطُ الهَلَالَةِ الفَخْذِيَّةِ الأَمَائيَّةِ)



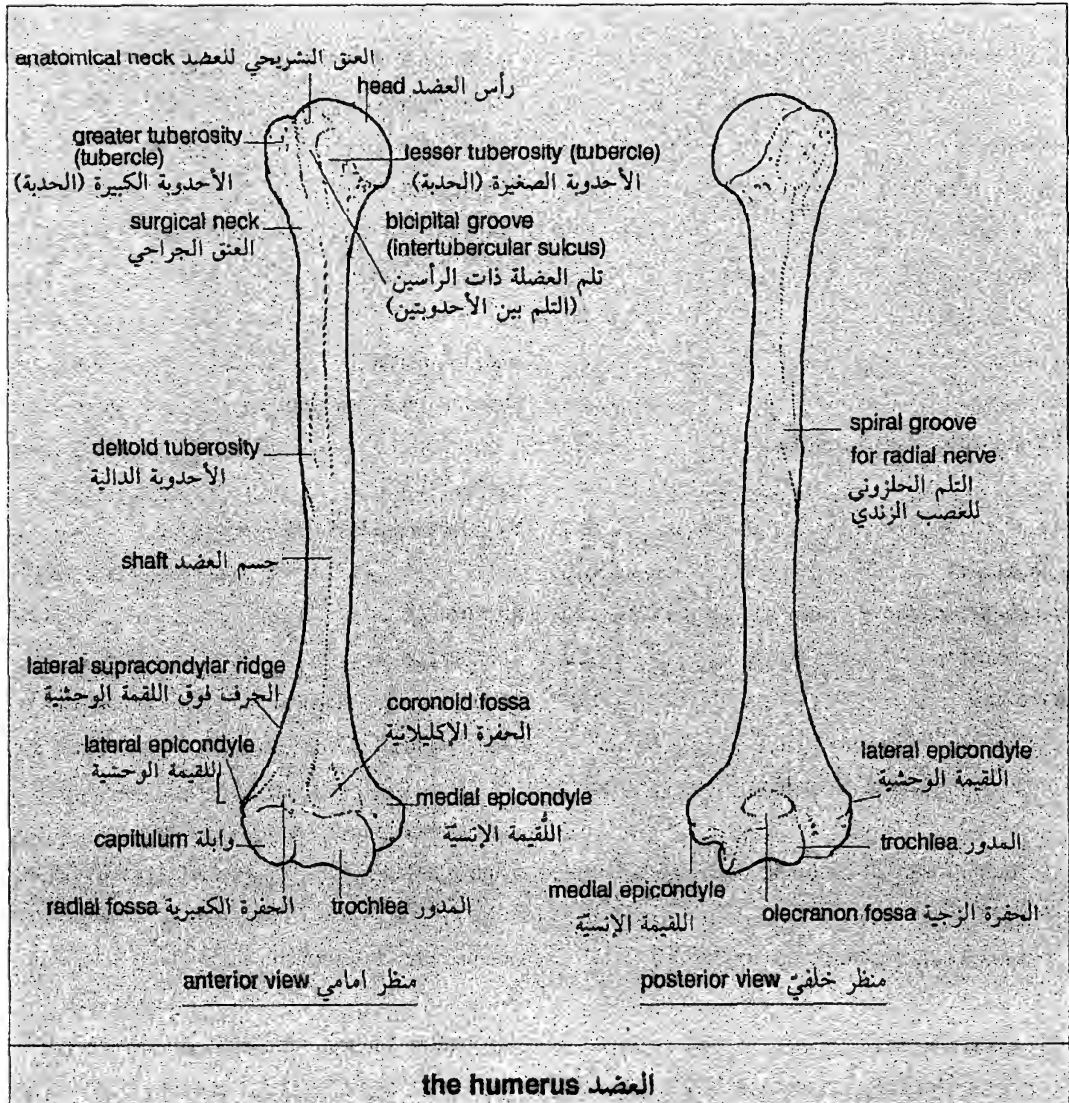

Hunter's canal (canalis adductorius)	نَقْطُ هَنْتَر (نَقْطُ المَقَرَّة)	navicularis	الصَّامَّ الغِشَائِي فِي إِخْلِيلِ الذَّكَر (صِمَامُ الخُفْرَةِ الرُّورِيَّة)
Hunter's ligament (ligamentum teres uteri)	رِبَاطُ هَنْتَر (الرِّبَاطُ المَدَوَّرُ الرَّجَمِي)	hyo-	سَابِقَةٌ بِمَعْنَى اللَّامِي
Hunter's line (linea alba)	خَطُّ هَنْتَر (الْحَطُّ الأَبْيَضُ)	hyobasioglossus	قَاعِدَةُ اللَّامِيَّةِ اللِّسَانِيَّةِ
Huschke's canal	نَقْطُ هَوْشِكِه (قَنَاةُ تَتَوَلَّدُ مِنْ اتِّحَادِ الحَلَقَاتِ الطَّبْلِيَّة)	hyoepiglottic	لَامِي لِسَانٍ - مِزْمَارِي
Huschke's valve (plica lacrimalis)	صِمَامُ هَوْشِكِه (النَّيْبَةُ الدَّمْعِيَّة)	hyoepiglottic ligament	الرِّبَاطُ اللَّامِي اللَّسَانِي - مِزْمَارِي
Huxley's layer	طَبَقَةُ هُكْسَلِي (طَبَقَةٌ فِي غِلَاةِ جَذَرِ الشَّعْرِ)	hyoepiglottic membrane	الغِشَاءُ اللَّامِي اللَّسَانِي - مِزْمَارِي
Huxley's membrane	غِشَاءُ هُكْسَلِي (فِي الشَّغْرَةِ)	hyoepiglottidean	لَامِي لِسَانٍ - مِزْمَارِي
hyal (hyoid)	مَتَعَلِّقٌ بِالْعَظْمِ اللَّامِي	hyoglossal	لَامِي لِسَانِي
hyaline	1. هَيَالِينِي 2. رُجَاجِي	hyoglossal membrane	الغِشَاءُ اللَّامِي اللَّسَانِي
hyaline cartilage	1. العُضْرُوفُ الهَيَالِينِي 2. عُضْرُوفُ رُجَاجِي	hyoglossal muscle, hyoglossus muscle	الغِشَاءُ اللَّامِي اللَّسَانِي
hyaline membrane	الغِشَاءُ الهَيَالِينِي	hyoid	لَامِي
hyaloid	رُجَاجِي	hyoid arch	القَوْسُ اللَّامِيَّة
hyaloid artery	شِرْيَانُ الرُّجَاجِيَّة	hyoid artery (ramus suprahyoideus arteria lingualis)	الشَّرْيَانُ اللَّامِي (الْفَرْعُ قَوْفَ اللَّامِي لِلشَّرْيَانِ اللَّسَانِي) (TA)
hyaloid body (corpus vitreum TA)	الجِسْمُ الرُّجَاجِي	hyoid bone	العَظْمُ اللَّامِي
hyaloid canal	نَقْطُ الرُّجَاجِيَّة (يَمُرُّ فِيهِ شِرْيَانٌ مِمَّا مَدَّ الْجَنِينَ)	hyoid region	النَّاحِيَةُ اللَّامِيَّة
hyaloid fossa	خُفْرَةُ الجِسْمِ الرُّجَاجِي	hyolaryngeal	لَامِي حَنْجَرِي
hyaloid membrane (membrana vitrea)	غِشَاءُ الجِسْمِ الرُّجَاجِي	hyomandibular arch	القَوْسُ اللَّامِيَّةُ الفَكِّيَّة
hyaloideocapsular	مَتَعَلِّقٌ بِالْجِسْمِ الرُّجَاجِي وَمُحَفِّظَتُهُ	hyomental	لَامِي دَقَنِي
hyaloideocapsular ligament	الرِّبَاطُ الرُّجَاجِي المَحْفُظِي	hyosternal	لَامِي قَصِّي
hydatid sand	رَمْلٌ عُدَارِي	hyothyroid	لَامِي دَرَقِي
hydroangiography	دِرَاسَةُ الأَوْعِيَةِ اللَّمْفِيَّةِ	hyothyroid arch	القَوْسُ اللَّامِيَّةُ الدَّرَقِيَّة
hygrograph	مِقْيَاسُ الرُّطُوبَةِ (الجَوِّيَّة)	hyothyroid membrane	الغِشَاءُ الدَّرَقِي اللَّامِي
hyla (paraqueduct)	جَارُ المَسَال (فَرْعٌ جَانِبِيٌّ لِلْمَسَالِ الدِّمَاغِي)	hyp-	سَابِقَةٌ بِمَعْنَى تَحْتَ
hymen TA	البَكَارَةُ	hyparterial	تَحْتَ الشَّرْيَانِ
hymenal	مَتَعَلِّقٌ بِغِشَاءِ البَكَارَةِ	hyparterial bronchi	الفَصَبَاتُ تَحْتَ الشَّرْيَانِ
hymenal membrane (hymen)	غِشَاءُ البَكَارَةِ	hypaxial	تَحْتَ المِخْوَرِ
hymenal orifice (ostium vaginae)	فُوهَةُ البَكَارَةِ (فُوهَةُ المَهِيلِ)	hypaxial musculature	مَجْمُوعُ عَضَلَاتٍ تَحْتَ المِخْوَرِ
hymenal valve of male urethra (valvula fossae)		hypencephalic region (basal lamina)	النَّاحِيَةُ تَحْتَ الدِّمَاغِ (الصَّفِيحَةُ القَاعِيَّة)
		hypencephalon	جَذْعُ الدِّمَاغِ (الدِّمَاغُ المَتَوَسِّطُ والجَسَرُ والبَصْلَةُ)
		hypercardia, hypercardiotrophy	صَخَامَةُ القَلْبِ

hyperinnervation	فَرْطُ التَّعْصِيبِ
hypermorph	1. مُفْرَطُ الْمَفْعُولِ (صفةٌ لأحد الجينات) 2. مُفْرَطُ الطَّوْلِ الْقِيَامِيّ (فرط الطول النسبي للأطراف السفلية)
hyperoic (palatine)	حَنَكِيّ
hypnic center	مَرْكَزُ النَّوْمِ
hypnogenic zone (hypnogenous zone)	مِنْطَقَةُ مَنَوَمَةٍ
hypoarterial (hyparterial)	تَحْتَ الشَّرِيَانِ
hypobranchial eminence (copula linguae)	الْبَارِزَةُ
	تَحْتَ الْخَيْشُومِ (جَبَاكُ اللِّسَانِ)
hypochondria [sing. hypochondrium]	الْمَرَاقَاتُ [ف]: مَرَاقٍ
hypochondriac	مَرَاقِيّ
hypochondriac region	النَّاحِيَةُ الْمَرَاقِيَّةُ
hypochondrium TA (regio hypochondriaca) [pl.	
hypochondria]	الْمَرَاقُ [ث: مَرَاقَاتُ]
hypochordal	تَحْتَ الْحَبْلِ
hypocondylar	تَحْتَ اللَّقْمَةِ
hypocone	الشَّرْفَةُ الْمَسَائِيَّةُ الْوُخْشِيَّةُ (للرَّحَى الْغُدْرِيَّة)
hypoconid	الشَّرْفَةُ الشَّدَقِيَّةُ الْوُخْشِيَّةُ (للرَّحَى السُّفْلِيَّة)
hypoconulid	الشَّرْفَةُ الْوُخْشِيَّةُ (للرَّحَى السُّفْلِيَّة)
hypodiaphragmatic	تَحْتَ الْحِجَابِ
hypogastric	خَنَكِيّ
hypogastric artery (arteria iliaca interna)	الشَّرِيَانُ
	الْخَنَكِيّ (الشَّرِيَانُ الْخَوَقِيّ الْغَائِي)
hypogastric artery obliterated (ligamentum	
umbilicale mediale)	الشَّرِيَانُ الْخَنَكِيّ الْمُسْتَدَّ (الرِّبَاطُ
	السُّرِّي الْإِنْسِي)
hypogastric nerve	العَصَبُ الْخَنَكِيّ
hypogastric plexus	الضَّفِيرَةُ الْخَنَكِيَّةُ
hypogastric region	النَّاحِيَةُ الْخَنَكِيَّةُ
hypogastric vein	الْوَرِيدُ الْخَنَكِيّ
hypogastrium TA	الْخَنَكَةُ
hypoglossal	تَحْتَ اللِّسَانِ
hypoglossal canal	1. النَّقْطُ تَحْتَ اللِّسَانِ (تمر فيه شرايين
	وأعصاب). 2. الْفَنَاءُ تَحْتَ اللِّسَانِ
hypoglossal gland	الْعُدَّةُ تَحْتَ اللِّسَانِ

hypoglossal nerve	العَصَبُ تَحْتَ اللِّسَانِ
hypoglossal nucleus	نَوَاءُ الْعَصَبِ تَحْتَ اللِّسَانِ
hypoglossohyoid triangle	الْمُثَلَّثُ تَحْتَ اللِّسَانِيّ اللَّامِيّ
hypoglottis	أَسْفَلُ اللِّسَانِ
hypolarynx	أَسْفَلُ الْحَنَاجِرَةِ
hypomandibular pouch	الْجَبِيَّةُ تَحْتَ الْفَكِّ-السُّفْلِيّ
hypomeric muscle	عَضَلَةُ الْقُسَيْمِ السُّفْلِيّ
hypomorph (leaky gene)	1. نَاقِصُ الْمَفْعُولِ (صفةٌ لأحد
	الجينات) 2. نَاقِصُ الطَّوْلِ الْقِيَامِيّ (نقص الطول النسبي للطرفين
	السفليين)
hyponychial	تَحْتَ الظُّفْرِ
hyponychium TA	تَحْتَ الظُّفْرِ
hypopharyngeal	متعلق بالبلعوم السُّفْلِيّ
hypopharynx (pars laryngea pharyngis)	الْبَلْعُومُ السُّفْلِيّ
	(الْجُزْءُ الْخَنَجَرِيّ مِنَ الْبَلْعُومِ)
hypophrentum	الْخَيْزُرُ تَحْتَ الْحِجَابِ
hypophyseal	نُخَامِيّ
hypophyseal artery	الشَّرِيَانُ النُّخَامِيّ
hypophyseal duct	الْقَنَاءُ النُّخَامِيَّةُ
hypophyseal fossa	الْمُفْرَةُ النُّخَامِيَّةُ



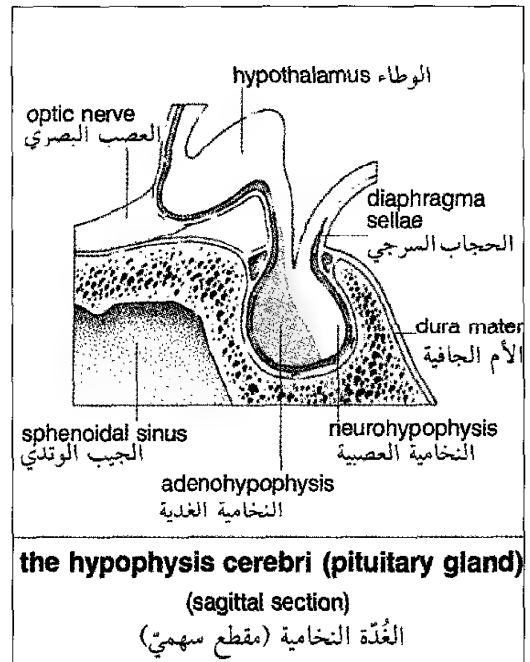

I

ideomotor	فِكْرِيّ حَرَكَتِيّ	ileovesical	لِفَائِيّ مِثَالِيّ
ideomotor center	مَرْكَزُ فِكْرِيّ حَرَكَتِيّ	ileum TA	اللِّفَائِيّ
ileal	لِفَائِيّ	ilia [sing. ilium]	حَرَاقِف [ف: حَرْقَفَة]
ileal kink	لَوِيَّةُ اللِّفَائِيّ	iliac	حَرْقَفِيّ
ileal sphincter	المَصْرَّةُ اللِّفَائِيَّةُ	iliac artery	الشَّرِيَانُ الحَرْقَفِيّ
ileo-	سَابِقَةٌ بِمَعْنَى اللِّفَائِيّ	iliac bend of ureter	حَنِيَّةُ الحَالِبِ الحَرْقَفِيَّةِ
ileocecal	لِفَائِيّ أَعْوَرِيّ	iliac bone (os ilium TA)	عَظْمُ الحَرْقَفَةِ
ileocecal angle	الرَّائِيَّةُ اللِّفَائِيَّةُ الأَعْوَرِيَّةُ	iliac canal (lacuna musculorum TA)	القَنَاةُ الحَرْقَفِيَّةُ (الْجُوبَةُ العَضَلِيَّةُ)
ileocecal fold	الطَّيَّةُ اللِّفَائِيَّةُ الأَعْوَرِيَّةُ	iliac crest	الْمُرْفُ الحَرْقَفِيّ
ileocecal junction	المَوْصِلُ اللِّفَائِيّ الأَعْوَرِيّ	iliac fascia	اللِّفَافَةُ الحَرْقَفِيَّةُ
ileocecal opening (ostium ileocaecale)	الْمُتَّحَةُ	iliac flexure of colon	الثَّنِيَّةُ الحَرْقَفِيَّةُ لِلْقَوْلُونِ
	اللِّفَائِيَّةُ الأَعْوَرِيَّةُ (الْقُوَّةُ اللِّفَائِيَّةُ الأَعْوَرِيَّةُ)	iliac fossa	الحُفْرَةُ الحَرْقَفِيَّةُ
ileocecal papilla	الحَلِيمَةُ اللِّفَائِيَّةُ الأَعْوَرِيَّةُ	iliac horn	قَرْنُ الحَرْقَفَةِ
ileocecal pouch	الجَيْبَةُ اللِّفَائِيَّةُ الأَعْوَرِيَّةُ	iliac muscle	العَضَلَةُ الحَرْقَفِيَّةُ
ileocecal valve (ileocolic valve)	الصَّمَامُ اللِّفَائِيّ	iliac narrowing of ureter	ضَيْقُهُ الحَالِبِ الحَرْقَفِيَّةِ
	الأَعْوَرِيّ	iliac node	عُقْدَةُ حَرْقَفِيَّةُ
ileocecocolic sphincter	المَصْرَّةُ اللِّفَائِيَّةُ الأَعْوَرِيَّةُ	iliac region	النَّاحِيَةُ الحَرْقَفِيَّةُ
	الْقَوْلُونِيَّةُ	iliac spine	شَوْكُ حَرْقَفِيّ
ileocecum	الأَعْوَرُ اللِّفَائِيّ	iliac tuberosity	الأُخْدُوبَةُ الحَرْقَفِيَّةُ
ileocolic	لِفَائِيّ قَوْلُونِيّ	iliac vein	الْوَرِيدُ الحَرْقَفِيّ
ileocolic fold	الطَّيَّةُ اللِّفَائِيَّةُ الْقَوْلُونِيَّةُ	iliacosubfascial fossa	الحُفْرَةُ الحَرْقَفِيَّةُ تَحْتَ اللِّفَافَةِ
ileocolic fossa (recess ileocecal superior)	الحُفْرَةُ	ilio-	سَابِقَةٌ بِمَعْنَى الحَرْقَفَةِ
	اللِّفَائِيَّةُ الْقَوْلُونِيَّةُ (الرَّدْبُ اللِّفَائِيّ الأَعْوَرِيّ الْعُلَوِيّ)	iliocapsularis (musculus iliacus minor)	الحَرْقَفِيَّةُ
ileocolic incompetence	قُصُورُ لِفَائِيّ أَعْوَرِيّ		المَحْفُظِيَّةُ (العَضَلَةُ الحَرْقَفِيَّةُ الصَّغِيرَةُ)
ileocolic opening (ostium ileocaecale)	الْمُتَّحَةُ	iliococcygeal	حَرْقَفِيّ عَضْبُصِيّ
	اللِّفَائِيَّةُ الْقَوْلُونِيَّةُ (الْقُوَّةُ اللِّفَائِيَّةُ الأَعْوَرِيَّةُ)	iliococcygeal muscle	العَضَلَةُ الحَرْقَفِيَّةُ العَضْبُصِيَّةُ
ileocolic plexus	الصَّمِيرَةُ اللِّفَائِيَّةُ الْقَوْلُونِيَّةُ	iliococcygeus	الحَرْقَفِيَّةُ العَضْبُصِيَّةُ (عضلة)
ileocolic vein	الْوَرِيدُ اللِّفَائِيّ الْقَوْلُونِيّ	iliocostal	حَرْقَفِيّ ضَلْعِيّ
ileocolonic (ileocolic)	لِفَائِيّ قَوْلُونِيّ	iliocostal ligament (ligamentum lumbocostale)	الرِّبَاطُ الحَرْقَفِيّ الضِّلْعِيّ (الرِّبَاطُ الفَلْظِيّ الصَّدْرِيّ)
ileocolonic artery	الشَّرِيَانُ اللِّفَائِيّ الْقَوْلُونِيّ	iliocostal space	الْحَيَازُ الحَرْقَفِيّ الضِّلْعِيّ
ileoileal	لِفَائِيّ لِفَائِيّ	iliodorsal	حَرْقَفِيّ ظَهْرِيّ
ileorectal	لِفَائِيّ مُسْتَقِيمِيّ		
ileosigmoid	لِفَائِيّ سِنِيّ		

iliofemoral	حَرْقَفِيّ فُجْذِيّ
iliofemoral crease	العَصَنُ الحَرْقَفِيّ الفُجْذِيّ
iliofemoral ligament	الرِّبَاطُ الحَرْقَفِيّ الفُجْذِيّ
iliofemoral triangle	المُثَلَّثُ الحَرْقَفِيّ الفُجْذِيّ
iliohypogastric	حَرْقَفِيّ خَلْجِيّ
iliohypogastric nerve	العَصَبُ الحَرْقَفِيّ الخَلْجِيّ
ilioinguinal	حَرْقَفِيّ أُزْبِيّ
ilioinguinal nerve	العَصَبُ الحَرْقَفِيّ الأُزْبِيّ
iliolumbar	حَرْقَفِيّ قَطَنِيّ
iliolumbar artery	الشَّرِيَانُ الحَرْقَفِيّ القَطَنِيّ
iliolumbar ligament	الرِّبَاطُ الحَرْقَفِيّ القَطَنِيّ
iliolumbar vein	الْوَرِيدُ الحَرْقَفِيّ القَطَنِيّ
iliolumbocostoadbdominal	حَرْقَفِيّ قَطَنِيّ ضِلْعِيّ بَطْنِيّ
iliometer	مِقْيَاسُ الحَرْقَفَةِ
iliopectineal	حَرْقَفِيّ عَانِيّ
iliopectineal crest of iliac bone (linea arcuata ossis ilii)	الْعُرْفُ الحَرْقَفِيّ العَانِيّ للعَظْمِ الحَرْقَفِيّ (الخطّ iii)
	المُقَوَّسُ للعَظْمِ الحَرْقَفِيّ
iliopectineal crest of pelvis (linea terminales pelvis)	الْعُرْفُ الحَرْقَفِيّ العَانِيّ للحَوْضِ (الخطّ الانتهائيّ pelvis)
	للحَوْضِ
iliopectineal crest of pubis (eminentia iliopubica)	الْعُرْفُ الحَرْقَفِيّ العَانِيّ (البارزة الحَرْقَفِيّة العَانِيّة)
iliopectineal eminence	البارزة الحَرْقَفِيّة العَانِيّة
iliopectineal fascia (arcus iliopectineus)	اللفافة الحَرْقَفِيّة العَانِيّة (القوس الحَرْقَفِيّة العَانِيّة)
iliopectineal fossa	الحفرة الحَرْقَفِيّة العَانِيّة
iliopectineal ligament (arcus iliopectineus)	الرِّبَاطُ الحَرْقَفِيّ العَانِيّ (القوس الحَرْقَفِيّة العَانِيّة)
iliopectineal line	الخطّ الحَرْقَفِيّ العَانِيّ
iliopectineal spine (eminentia iliopubica)	الشوكة الحَرْقَفِيّة المِمَشَطِيّة (البارزة الحَرْقَفِيّة العَانِيّة)
iliopectineal trigone	المُثَلَّثُ الحَرْقَفِيّ العَانِيّ
iliopelvic	حَرْقَفِيّ حَوْضِيّ
ilioperoneal	حَرْقَفِيّ سَطَوِيّ
iliopsoas	العَصَلَةُ الحَرْقَفِيّة القَطَنِيّة

iliopsoas muscle	العَصَلَةُ الحَرْقَفِيّة القَطَنِيّة
iliopubic (iliopectineal)	حَرْقَفِيّ عَانِيّ
iliopubic eminence	البارزة الحَرْقَفِيّة العَانِيّة
iliopubic fold	الطّيّة الحَرْقَفِيّة العَانِيّة
iliopubic ligament (ligamentum inguinale)	الرِّبَاطُ الحَرْقَفِيّ العَانِيّ (الرِّبَاطُ الأُزْبِيّ)
iliopubic tract	السَّيْلُ الحَرْقَفِيّ العَانِيّ
iliopubic tubercle	الحُدَيْدَةُ الحَرْقَفِيّة العَانِيّة
iliosacral	حَرْقَفِيّ عَجْزِيّ
iliosacral articulation	المَفْصِلُ الحَرْقَفِيّ العَجْزِيّ
iliosciatic	حَرْقَفِيّ إِسْكِيّ
ilioscrotal	حَرْقَفِيّ صَنَتِيّ
iliospinal	حَرْقَفِيّ شَوْكِيّ
iliotibial	حَرْقَفِيّ طُنْبُورِيّ
iliotibial band (tractus iliotibialis)	الشَّرِيْطَةُ الحَرْقَفِيّ الطُنْبُورِيّ (السَّيْلُ الحَرْقَفِيّ الطُنْبُورِيّ)
iliotibial tract	السَّيْلُ الحَرْقَفِيّ الطُنْبُورِيّ
iliotrochanteric	حَرْقَفِيّ مَدْوَرِيّ
iliotrochanteric ligament	الرِّبَاطُ الحَرْقَفِيّ المَدْوَرِيّ
ilium TA (os ilii) [pl. ilia]	الحَرْقَفَةُ [ج: حَرَافٍ]
ima	الْأَسْفَلُ؛ السُّفْلَى (في الشَّرِيح)
immovable	ثَابِت
immovable articulation	مَفْصِلٌ ثَابِت
immovable joint (fibrous joint)	مَفْصِلٌ لَا مُتَحَرِّك (مَفْصِلٌ لِيْفِيّ)
impaction	إِنْحِسَار
impar TA (azygos)	مُفْرَد (فَرْد)
impatent	مَسْطُوم
impedence venography	تَصَوِيرٌ وَرِيدِيّ بِالْمُعَاوَفَةِ
impressio TA [pl. impressiones]	انْطِبَاع [ج: انْطِبَاعَات]
impressio cardiaca hepatis TA	انْطِبَاعُ الْقَلْبِ عَلَى الكَبِدِ
impressio cardiaca pulmonis TA	انْطِبَاعُ الْقَلْبِ عَلَى الرِّئَةِ
impressio colica hepatis TA	انْطِبَاعُ الْقَوْلُونِ عَلَى الكَبِدِ

impressio duodenalis hepatis TA	انطباع الاثنا عشرى	مَشَقُوق	incised
على الكبد		قَاطِعِي	incisive
impressio esophagea hepatis TA	انطباع المريء على	العظم القاطعي	incisive bone (os incisivum)
الكبد		1. قناة العضلة القاطعة 2. النفق القاطعي	incisive canal
impressio gastrica hepatis TA	انطباع المعدة على	(تمر فيه أوعية وأعصاب)	
الكبد		كيس قناة العضلة القاطعة	incisive canal cyst
impressio gastrica renis	انطباع المعدة على الكلية	قناة القاطعة	incisive duct
impressio hepatica renis	انطباع الكبد على الكلية	الثقب القاطعي	incisive foramen TA
impressio ligamenti costoclavicularis TA	انطباع	حفرة العضلة القاطعة	incisive fossa
الرباط الضلعي الترقوي		الحفرة القاطعية للفك العلوي	incisive fossa of maxilla
impressio meningealis (foveolae granulares)		عصب العضلة القاطعة السفلية	incisive lower nerve
الانطباع السحائي (الثغرات الحبيبية)		حكيمة العضلة القاطعة	incisive papilla
impressio muscularis renis	انطباع العضلة على الكلية	الناتئ	incisive process (median nasal process)
impressio oesophagea hepatis TA	انطباع المريء	القاطعي (الناتئ الناصفي الأنفي)	
على الكبد		الردب القاطعي	incisive recess
impressio petrosa cerebri	انطباع الصخرة على المخ	الدرز القاطعي	incisive suture
impressio renalis hepatis TA	انطباع الكلية على الكبد	قاطعية (عضلة)	incisivus
impressio suprarenalis hepatis TA	انطباع الغُدر على الكبد	العضلة القاطعية السفلية	incisivus labii inferioris
على الكبد		السفلية	
انطباع		العضلة القاطعية السفوية	incisivus labii superioris
impression		العلوية	
impression of costoclavicular ligament	انطباع الرباط الضلعي الترقوي	قاطعي شقوي	incisolabial
انطباعات [ف: انطباعات]		قاطعي لسان	incisolingual
impressiones [sing. impressio]		قاطعي حنكي	incisopalatal
imus (lowest)	الأسفل	قاطعي دان (داني)	incisoproximal
inarticulate	لا متمفصل	قاطع؛ قاطعي	incisor
incarial bone (os interparietale)	العظم بين الجداري	الثنية القاطعية	incisor canaliculus (ductus incisivus)
incaal (incudal)	سندان	ثلثة [ج: ثلث]	incisura TA [pl. incisurae]
incisal	قاطعي	ثلثة الحق	incisura acetabuli TA
incisal angle	زاوية قاطعية [أسنان]		incisura angularis gastris TA, incisura angularis ventriculi TA
incisal guide angle	زاوية المرشدة القاطعية [أسنان]	ثلثة زاوية المعدة	
incisal mandibular plane angle	زاوية المستوى الفكوي للقاطعة	الثلثة الأمامية للأذن	incisura anterior auris TA
incisal margin	الحافة القاطعية (اللسن)	ثلثة ذروة القلب	incisura apicis cordis TA
incisal ridge	الحرف القاطعي	ثلثة فؤاد المعدة	incisura cardiaca gastris TA
incisal surface	السطح القاطع (اللسن)	الثلثة القلبية	incisura cardiaca pulmonis sinistri TA
incisal wall	الجدار القاطعي	للرئة اليسرى	

incisura cardiaca ventriculi TA ثَلَمَةُ قُؤَادِ الْمَعْدَةِ
 incisura cartilaginis meatus acustici TA الثَّلَمَتَانِ
 العُضْرُوفَتَانِ لِلصَّمَاخِ السَّمْعِيِّ
 incisura cerebelli anterior الثَّلَمَةُ الْأَمَامِيَّةُ لِلْمُخَيخِ
 incisura cerebelli posterior الثَّلَمَةُ الْخَلْفِيَّةُ لِلْمُخَيخِ
 incisura claviculae sterni TA الثَّلَمَةُ التَّرْقُوبِيَّةُ لِلْقَصِّصِ
 incisura ethmoidalis ossis frontalis TA الثَّلَمَةُ
 الْغُرْبَالِيَّةُ لِلْعَظْمِ الْجَبْهِيِّ
 incisura fastigii ثَلَمَةُ أَرْجَئَةٍ
 incisura fibularis tibiae TA الثَّلَمَةُ السَّطْوِيَّةُ لِلظَّنْبُوبِ
 incisura frontalis TA الثَّلَمَةُ الْجَبْهِيَّةُ
 incisura glenoidalis TA ثَلَمَةُ الْحُقِّ
 incisura interarytenoidea laryngis TA الثَّلَمَةُ بَيْنَ
 الْعُضْرُوفَتَيْنِ الطَّرْجَاهِيَّتَيْنِ لِلْحَنَجَرَةِ
 incisura interlobaris pulmonis الثَّلَمَةُ بَيْنَ فُصُوصِ
 الرِّئَةِ
 incisura intertragica TA الثَّلَمَةُ بَيْنَ الرَّيْمِيَّةِ (فِي الْأُذُنِ)
 incisura ischiadica major TA, incisura ischialis
 major TA الثَّلَمَةُ الْإِسْكِيَّةُ الْكَبِيرَةُ
 incisura ischiadica minor TA, incisura ischialis
 minor TA الثَّلَمَةُ الْإِسْكِيَّةُ الصَّغِيرَةُ
 incisura jugularis ossis occipitalis TA الثَّلَمَةُ
 الْوُدَاجِيَّةُ لِلْعَظْمِ الْقَذَالِيِّ
 incisura jugularis ossis temporalis TA الثَّلَمَةُ
 الْوُدَاجِيَّةُ لِلْعَظْمِ الصَّدْغِيِّ
 incisura jugularis sterni TA الثَّلَمَةُ الْوُدَاجِيَّةُ لِلْقَصِّصِ
 incisura lacrimalis maxillae TA الثَّلَمَةُ الدَّمْعِيَّةُ لِلْفَكِّ
 الْعُلْوِيِّ
 incisura ligamenti teretis TA ثَلَمَةُ الرِّبَاطِ الْمُدَوَّرِ
 (الْكَبِدِيَّةِ)
 incisura mandibulae TA ثَلَمَةُ الْفَكِّ السُّفْلِيِّ
 incisura mastoidea ossis temporalis TA الثَّلَمَةُ
 الْخُشَائِيَّةُ لِلْعَظْمِ الصَّدْغِيِّ
 incisura nasalis maxillae TA الثَّلَمَةُ الْأَنْثِيَّةُ لِلْفَكِّ
 الْعُلْوِيِّ
 incisura pancreatis TA ثَلَمَةُ الْبَنْكَرِيَّاسِ

incisura parietalis ossis temporalis TA الثَّلَمَةُ
 الْجِدَارِيَّةُ لِلْعَظْمِ الصَّدْغِيِّ
 incisura peronea tibiae (incisura TA fibularis
 tibiae) الثَّلَمَةُ السَّطْوِيَّةُ لِلظَّنْبُوبِ
 incisura preoccipitalis TA الثَّلَمَةُ أَمَامَ الْقَذَالِيِّ
 incisura pterygoidea TA ثَلَمَةُ الْجَنَاحِيِّ
 incisura radialis ulnae TA الثَّلَمَةُ الْكُؤُوبِيَّةُ لِلرَّزْدِ
 incisura scapulae TA ثَلَمَةُ الْكَتِفِ
 incisura sphenopalatina ossis palatini TA الثَّلَمَةُ
 الْوَتْدِيَّةُ الْحَنَكِيَّةُ لِلْعَظْمِ الْحَنَكِيِّ
 incisura supraorbitalis TA الثَّلَمَةُ فَوْقَ الْحَاجِجَةِ
 incisura temporalis الثَّلَمَةُ الصَّدْغِيَّةُ
 incisura tentorii cerebelli TA ثَلَمَةُ حَيْمَةِ الْمُخَيخِ
 incisura terminalis auris الثَّلَمَةُ الْإِنْتِهَائِيَّةُ لِلْأُذُنِ
 incisura thyroidea inferior TA الثَّلَمَةُ السُّفْلِيَّةُ لِلدَّرَقِيَّةِ
 incisura thyroidea superior TA الثَّلَمَةُ الْعُلْوِيَّةُ لِلدَّرَقِيَّةِ
 incisura trochlearis ulnae TA الثَّلَمَةُ الْبَكَرِيَّةُ لِلرَّزْدِ
 incisura ulnaris radii TA الثَّلَمَةُ الزَّنْدِيَّةُ لِلْكَعْبَرَةِ
 incisura vertebralis inferior TA الثَّلَمَةُ الْفَقْرِيَّةُ السُّفْلِيَّةُ
 incisura vertebralis superior TA الثَّلَمَةُ الْفَقْرِيَّةُ
 الْعُلْوِيَّةُ
 incisurae TA [sing. incisura] ثَلَمٌ [ف: ثَلَمَةٌ]
 incisurae costales sterni TA الثَّلَمُ الصَّلْبِيَّةُ لِلْقَصِّصِ
 incisura ثَلَمَةٌ
 incisura of acetabulum ثَلَمَةُ الْحُقِّ
 incisura of apex of heart ثَلَمَةُ دُرْوَةِ الْقَلْبِ
 incisura of calcaneus ثَلَمَةُ الْعَقَبِيِّ
 incisura of cerebellum (incisura tentorii cerebelli
 TA) ثَلَمَةُ حَيْمَةِ الْمُخَيخِ (الثَّلَمَةُ الْخَبِيئَةُ الْمُخَيخِيَّةُ)
 incisura of gallbladder (fossa vesicae biliaris) الثَّلَمَةُ
 الْمَرَارِيَّةُ (خُفْرَةُ الْمَرَارَةِ)
 incisura of mandible ثَلَمَةُ الْفَكِّ السُّفْلِيِّ
 incisura of scapula ثَلَمَةُ الْكَتِفِ
 incisura of tentorium of cerebellum ثَلَمَةُ حَيْمَةِ
 الْمُخَيخِ
 inclinatio TA [pl. inclinationes] مِيلَانٌ [ج: مِيلَانَاتٌ]

inclinatio pelvis TA	مِيلَانُ الحَوْضِ
inclination	مِيلَان
inclusion	مُشْتَمِل
incomplete	ناقص
incomplete metamerism	اِنْتِظَامٌ قَسَائِيٌّ نَاقِصٌ
incongruent	غَيْرُ مُتَطَابِقٍ
incongruent articulation	مَفْصِلٌ غَيْرُ مُتَطَابِقٍ
incostapedial (incudostapedial)	سَنْدَانِيٌّ رِكَابِيٌّ
incudal	سَنْدَانِيٌّ
incudal fold	الطَّيَّةُ السَّنْدَانِيَّةُ
incudal fossa	الحُفْرَةُ السَّنْدَانِيَّةُ
incudiform (anvil-shaped)	سَنْدَانِيٌّ الشَّكْلَ
incudius (ligamentum mallei anterior)	الرِّبَاطُ الكَعْبِيُّ الأَمَامِيُّ
incudomalleal	سَنْدَانِيٌّ مَظْرَقِيٌّ
incudomalleolar articulation, incudomalleolar joint	المَفْصِلُ السَّنْدَانِيُّ المِظْرَقِيُّ
incudostapedial	سَنْدَانِيٌّ رِكَابِيٌّ
incudostapedial articulation, incudostapedial joint	المَفْصِلُ السَّنْدَانِيُّ الرِّكَابِيُّ
incurvation	اِنْحِنَاءٌ دَاخِلِيٌّ
incus TA	السَّنْدَانُ
index finger, index TA	السَّبَّابَةُ
indices [sing. index]	1. مَتَابِيب [ف: مُنْسَب] 2. سَبَابَات [ف: سَبَابَة]
indifferent	مُحَايِدٌ
indifferent genitalia	الأَغْضَاءُ التَّنَاسُلِيَّةُ المُحَايِدَةُ (في الجنين)
indifferent gonad	الغُدَّةُ التَّنَاسُلِيَّةُ المُحَايِدَةُ
indirect	لَا مُبَاشِرٌ
indusium griseum TA	السَّطْرُ السَّنَجَابِيُّ (بنية تشريحية في الدماغ)
infancy	سِنُّ الرِّضَاعِ
infant	رَضِيعٌ
infant mortality	مُعْدَلُ وَفَايَاتِ الرُّضَعِ
infantile	طِفْلِيٌّ

infarction	اِحْتِشَاءٌ
inferior	سُفْلِيٌّ
inferior alveolar artery	الشَّرْيَانُ السُّنْخِيُّ السُّفْلِيُّ
inferior alveolar nerve	العَصَبُ السُّنْخِيُّ السُّفْلِيُّ
inferior angle of duodenum (flexura duodeni inferior)	الزَاوِيَةُ الاِثْنَا عَشْرِيَّةُ السُّفْلِيَّةُ (الثَّيَّةُ الاِثْنَا عَشْرِيَّةُ السُّفْلِيَّةُ)
inferior angle of scapula	زَاوِيَةُ الكَتِفِ السُّفْلِيَّةُ
inferior aperture of minor pelvis (apertura pelvis inferior TA)	الْفُتْحَةُ السُّفْلِيَّةُ لِلْحَوْضِ الصَّغِيرِ (فُتْحَةُ inferior TA)
inferior articular fovea of atlas	الثُّغْرَةُ المَفْصِلِيَّةُ السُّفْلِيَّةُ لِلْفَهْقَةِ
inferior border	الحَاقَةُ السُّفْلِيَّةُ
inferior border of mandible (basis mandibulae)	الحَاقَةُ السُّفْلِيَّةُ لِلْفَكِّ السُّفْلِيِّ (عَايِدَةُ الفَكِّ السُّفْلِيِّ)
inferior bursa of biceps femoris muscle	جِرَابُ الوَتَرِ السُّفْلِيِّ لِلْعَصَلَةِ ذَاتِ الرَّأْسَيْنِ
inferior cartilage of nose	العُضْرُوفُ السُّفْلِيُّ لِلْأَنْفِ
inferior colliculus	الأُكْبَمَةُ السُّفْلِيَّةُ
inferior cul-de-sac	الرَّدْبَةُ السُّفْلِيَّةُ (لِلْمُتَنَجِّمَةِ)
inferior demifacet for head of rib	الْوُجْهَةُ النُّصْفِيَّةُ السُّفْلِيَّةُ لِرَأْسِ الصُّلْعِ
inferior dental block	إِخْصَارٌ سِنِّيٌّ سُفْلِيٌّ
inferior dental canal	قَنَاةٌ سِنِّيَّةٌ سُفْلِيَّةٌ
inferior duodenal fold	الطَّيَّةُ الاِثْنَا عَشْرِيَّةُ السُّفْلِيَّةُ
inferior flexure of duodenum	الثَّيَّةُ الاِثْنَا عَشْرِيَّةُ السُّفْلِيَّةُ
inferior fovea	الثُّغْرَةُ السُّفْلِيَّةُ (لِقَاعِ البُطْنِ الرَّابِعِ)
inferior ganglion of glossopharyngeal nerve	العُقْدَةُ السُّفْلِيَّةُ لِلْعَصَبِ اللِّسَانِيِّ البُلْعُومِيِّ
inferior ganglion of vagus nerve	العُقْدَةُ السُّفْلِيَّةُ لِلْعَصَبِ المُهْمِ
inferior gluteal line	الْحَظُّ الأَلْوِي السُّفْلِيُّ
inferior horn of cerebrum (cornu inferior ventriculi lateralis)	الْقَرْنُ السُّفْلِيُّ لِلْمُخِّ (الْقَرْنُ السُّفْلِيُّ لِلْبُطْنِ الجَانِبِيِّ) (lateralis)

inferior horn of falciform margin الْقَرْنُ السُّفْلِيُّ
لِلْحَافَةِ الْمِنْجَلِيَّةِ

inferior horn of lateral ventricle الْقَرْنُ السُّفْلِيُّ
لِلْبُطَيْنِ الْوَحْشِيِّ

inferior horn of thyroid cartilage الْقَرْنُ السُّفْلِيُّ
لِلْعُضْرُوفِ الدَّرَجِيِّ

inferior ileocecal recess الرَّذْبُ اللَّفَافِيُّ الْأَعْرَافِيُّ
السُّفْلِيُّ

inferior lamina of sphenoid bone الصَّفِيحَةُ السُّفْلَى
لِلْعَظْمِ الْوَتْدِيِّ

inferior layer of pelvic diaphragm الطَّبَقَةُ السُّفْلَى
لِحِجَابِ الْحَوْضِ

inferior ligament of epididymis الرِّبَاطُ السُّفْلِيُّ
لِلْبَرَنْخِ

inferior ligament of neck of rib الرِّبَاطُ السُّفْلِيُّ لِعُنْقِ
الضِّلَعِ

inferior ligament of neck of rib of Henle
(ligamentum costotransversarium) الرِّبَاطُ السُّفْلِيُّ
لِعُنْقِ الضِّلَعِ لِهِنْلِي (الرِّبَاطُ الْمُسْتَعْرِضِيُّ الضِّلَعِيُّ)

inferior ligament of tubercle of rib (ligamentum
costotransversarium laterale) الرِّبَاطُ السُّفْلِيُّ لِحُدْبِيَّةِ
الضِّلَعِ (الرِّبَاطُ الْمُسْتَعْرِضِيُّ الْوَحْشِيُّ الضِّلَعِيُّ)

inferior limb الطَّرْفُ السُّفْلِيُّ

inferior lip (labium inferius oris TA) الشَّفَةُ السُّفْلَى

inferior lip of ileocecal valve الشَّفَةُ السُّفْلَى لِلصَّمَامِ
الْفَافِي الْقَوْلُونِيِّ

inferior lobe of left lung الْقَصُ السُّفْلِيُّ لِلرِّئَةِ الْيُسْرَى

inferior lobe of right lung الْقَصُ السُّفْلِيُّ لِلرِّئَةِ الْيُمْنَى

inferior maxilla (mandible) الْفَكُّ السُّفْلِيُّ

inferior member الطَّرْفُ السُّفْلِيُّ

inferior nuchal line الْحُطُّ الْقَفَوِيُّ السُّفْلِيُّ

inferior nucleus of trigeminal nerve النُّوَاءُ السُّفْلَى
لِلْعَصَبِ الثَّلَاثِيِّ التَّوَائِمِ

inferior olive الرَّيْتُونَةُ السُّفْلَى

inferior omental recess الرَّذْبُ الثَّرْبِيُّ السُّفْلِيُّ

inferior opening of pelvis فَتْحَةُ الْحَوْضِ السُّفْلَى

inferior opening of sacral canal (hiatus sacralis)
الْفَتْحَةُ السُّفْلَى لِلقَنَاةِ الْعَظْمِيَّةِ (الْفُرْجَةُ الْعَظْمِيَّةِ)

inferior orbital fissure الشَّقُّ الْحَاجِجِيُّ السُّفْلِيُّ

inferior palpebral جَفْنِي سُّفْلِي

inferior palpebral arch قَوْسُ السِّفْنِ السُّفْلِي

inferior pole of kidney الْقُطْبُ السُّفْلِيُّ لِلْكَلْبَةِ

inferior pole of testis الْقُطْبُ السُّفْلِيُّ لِلْمُحْمِيَّةِ

inferior pulmonis sinistri TA الْقَصُ السُّفْلِيُّ لِلرِّئَةِ
الْيُسْرَى

inferior ramus of pubis الْفَرْعُ السُّفْلِيُّ لِعَظْمِ الْعَانَةِ

inferior surface السَّطْحُ السُّفْلِيُّ

inferior thoracic opening الْفَتْحَةُ الصَّدْرِيَّةُ السُّفْلَى

inferior trunk of brachial plexus الْجَذْعُ السُّفْلِيُّ
لِلضَّفِيرَةِ الْعَضْدِيَّةِ

inferior tubercle of Humphrey (processus
accessorius vertebrarum lumbalium) الْحُدْبِيَّةُ السُّفْلَى
لِهَمْفْرِي (النَّاتِئُ الْإِضَائِي لِلْفَقْرَةِ الْقَطْنِيَّةِ)

inferior turbinate الْمَحَارَةُ السُّفْلَى

inferior vena cava الْوَرِيدُ الْأَجْوَفُ السُّفْلِيُّ

inferocostal تَحْتَ الْأَصْلَاعِ

inferofrontal 1. أَسْفَلَ الْجَبْهِيِّ 2. جَبْهِي سُّفْلِي

inferofrontal fissure الشَّقُّ الْجَبْهِيُّ السُّفْلِيُّ

inferolateral سُّفْلِي وَحْشِي

inferomedial سُّفْلِي إِنْسِي

inferomedian سُّفْلِي نَاصِفِ

inferonasal سُّفْلِي أَنْفِي

inferoposterior سُّفْلِي خَلْفِي

inferotemporal سُّفْلِي صُدْعِي

infra- سَابِقَةً بِمَعْنَى تَحْتَ؛ دُونَ؛ أَسْفَلَ

infra-alveolar تَحْتَ السِّنِّ

infra-auricular تَحْتَ الْأُذُنِ

infra-axillary تَحْتَ الإِبْطِ

infrabulge الْبُرُوزُ السُّفْلِيُّ [أَسْنَان]

infracardiac تَحْتَ الْقَلْبِ

infracerebral تَحْتَ الْمُخِّ

infraclavicular تَحْتَ التَّرْقُوَةِ

infraclavicular fossa (trigonum deltoideopectoralis)	الحفرة تحت الترقوة (المثلث الدالي) (الصدري)
infraclavicular region (fossa infraclavicularis)	التاجية تحت الترقوة (الحفرة تحت الترقوة)
infraclavicular triangle	المثلث تحت الترقوة
infraclinoid	تحت النائي السري
infracommissure	تحت الصوار
infracondylism	تساؤل اللقمين
infraconstrictor	المضيق السفلي للبلعوم (عضلة)
infracortical	تحت القشرة
infracostal	تحت الضلع، تحت الأضلاع
infracostal artery (ramus costalis lateralis arteriae thoracicae internae TA)	الشريان تحت الضلع (الفرع) (عضلة)
	الضلعي الوحشي للشريان الصدري الغائر
infracostal line	الخط تحت الضلع
infracotyloid	تحت الحق
infradentale	تحت السنينة (نقطة)
infradiaphragmatic	تحت الحجاب
infraduction	انجراف سفلي
infraduodenal fossa	الحفرة تحت الاثنا عشر
infrageniculate	1. تحت الركبة 2. تحت الركبية (في العصب الوجهي)
infragenua (infrapatellar)	تحت الركبة (تحت الرضفة)
infraglenoid	تحت الجوف الحناني
infraglenoid tubercle	الحديبة تحت الحقة
infraglottic	تحت المزماري
infraglottic cavity	الجوف تحت المزمار
infrahyoid	تحت اللامي
infrahyoid region	التاجية تحت اللامية
infringuinal	تحت الأربي
infralobar vein	الوريد تحت الفص
inframalleolar process of calcaneus (trochlea peronealis calcanei)	الناتئ تحت المطرقة للعقب (البكرة) (العقبيّة الشظية)
inframamillary	تحت حلمة الثدي

inframammary	تحت الثدي
inframammary region	التاجية تحت الثدي
inframandibular	تحت الفك السفلي
inframarginal	تحت الحافة
inframaxillary	تحت الفك العلوي
infraoccipital	تحت القذالي
infraoccipital nerve	العصب تحت القذالي
infraocclusion (infracclusion)	تحت مستوى الإطباق
infracorbital	تحت الحجاج
infracorbital block	إحصار تحت الحجاج [تخدير]
infracorbital canal	1. القناة تحت الحجاج 2. النفق
	تحت الحجاج
infracorbital foramen	الثقب تحت الحجاج
infracorbital groove of maxilla	التلم تحت الحجاجي
	للفك العلوي
infracorbital head of quadratus labii superioris	الرأس
muscle (musculus levator labii superioris)	تحت الحجاجي للعضلة الشفوية المربعة العلوية (العضلة الرافعة للشفة العليا)
infracorbital injection	حقنة تحت الحجاج
infracorbital margin of maxilla	الحافة تحت الحجاجي
	الحجاجية للفك العلوي
infracorbital margin of orbit	الحافة تحت الحجاجي
	للحجاج
infracorbital nerve	العصب تحت الحجاج
infracorbital plexus	الضفيرة تحت الحجاج
infracorbital process	الناتئ تحت الحجاج
infracorbital region	التاجية تحت الحجاج
infracorbital ridge	الحافة تحت الحجاج
infracorbital sulcus of maxilla	التلم تحت الحجاج
	للفك العلوي
infracorbital suture	الدرز تحت الحجاج
infrapatellar (infragenua)	تحت الرضفة (تحت الركبة)
infrapatellar fatty body	الجسم الدهني تحت الرضفة
infrapatellar pad	الوسادة تحت الرضفة
infraplacement	انزراج سفلي

infrapubic (subpubic)	تَحْتَ العانة	infundibula [sing. infundibulum]	أَفْئَاع [ف: قَمْع]
infrared rays	الْأَشِعَّةُ تَحْتَ الْحُمْراء	infundibula of kidney (calices renales minores)	
infrascapular	تَحْتَ الْكَتِف	أَفْئَاعُ الْكَلْبَةِ (الْكُوْؤُسُ الصَّغِيرَةُ لِلْكَلْبَةِ)	
infrascapular line	الْحَطُّ تَحْتَ الْكَتِف	infundibular	قِمْعِي
infrascapular region	النَّاحِيَةُ تَحْتَ الْكَتِف	infundibular body (lobus posterior hypophyseos)	
infrasegmental vein	الْوَرِيدُ تَحْتَ الْقِطْعَةِ	الجِسْمُ الْقِمْعِي (فَصُّ النُّخَامِيَّةِ الْخَلْفِي)	TA)
infrasonic	تَحْتَ الصَّوْتِيَّة	infundibular process (lobus nervosus)	
infrasound	تَحْتَ الصَّوْت	النَّائِيَةُ الْقِمْعِي (الفَصُّ العَصَبِيَّ لِلنُّخَامِيَّةِ)	neurohypophysis)
infraspinous	تَحْتَ الشَّوْكَةِ؛ تَحْتَ شَوْكِ الْكَتِف	العَصَبِيَّة)	
infraspinous fossa	الْحُفْرَةُ تَحْتَ شَوْكِ الْكَتِف	infundibular recess	رَدْبُ الْقِمْعِ
infraspinous muscle	العَصَلَةُ تَحْتَ الشَّوْكَةِ	infundibular stem	جَذْعُ الْقِمْعِ
infraspinous region	النَّاحِيَةُ تَحْتَ الشَّوْكَةِ	infundibuliform	قِسْمِي الشَّكْلِ
infrasplenic	تَحْتَ الطَّحَال	infundibuliform recess (recessus pharyngeus)	الرَّدْبُ
infrastapedial	تَحْتَ الرَّمَكَايِي	القِمْعِي الشَّكْلِ (الرَّدْبُ الْبُتْرِي)	
infrasternal	تَحْتَ الْقَصَص	infundibulo-ovarian	قِمْعِي مَبْيَضِي
infrasternal angle of thorax	الزَّائِيَةُ تَحْتَ الْقَصَصِ	infundibulopelvic	قِمْعِي حَوْضِي
	لِلصَّدْر	infundibulopelvic ligament (ligamentum	
infratemporal	تَحْتَ الصَّدْعِ	suspensorium ovarii)	الرِّبَاطُ الْقِمْعِي الْحَوْضِي (الرِّبَاطُ
infratemporal crest	الْعُرْفُ تَحْتَ الصَّدْعِ		المُعَلَّقُ لِلْمَبْيَضِ)
infratemporal fossa	الْحُفْرَةُ تَحْتَ الصَّدْعِ	infundibuloventricular crest (crista	
infratemporal region	النَّاحِيَةُ تَحْتَ الصَّدْعِ	supraventricularis)	الْعُرْفُ الْقِمْعِي الْبُطِينِي (الْعُرْفُ فَوْقَ
infratemporal surface	السَّطْحُ تَحْتَ الصَّدْعِ		الْبُطِينِ)
infratemporal surface of maxilla	السَّطْحُ تَحْتَ	infundibulum TA [pl. infundibula]	قِمْع [ج: أَفْئَاع]
	الصَّدْعِي لِفَكَ الْعُلْوِي	infundibulum crurale	قِمْعُ السَّاقِ
infratentorial	تَحْتَ الْخِيَمَةِ	infundibulum ethmoidale cavi nasi TA	الْقِمْعُ
infrathoracic	تَحْتَ الصَّدْر		الْعُرْبَالِي لِحَوْفِ الْأَنْفِ
infratonsillar	تَحْتَ اللُّوْرَةِ	infundibulum ethmoidale ossis ethmoidalis TA	
infratracheal	تَحْتَ الرُّغَامِي	الْقِمْعُ الْعُرْبَالِي لِلْعَظْمِ الْعُرْبَالِي	
infratrochlear nerve	العَصَبُ تَحْتَ الْبَكْرَةِ	infundibulum hypothalami TA, infundibulum of	
infratubal	1. تَحْتَ الْبوق (الرَّجِيمِي) 2. تَحْتَ النِّفَرِ	hypothalamus	قِمْعُ الْوِطَاءِ
	(السَّمْعِي)	infundibulum nasi	الْقِمْعُ الْأَنْفِي
infraturbinal (concha nasalis inferior)	الْمَحَارَةُ السُّفْلِيَّةُ	infundibulum of frontal sinus	قِمْعُ الْحَبِيبِ الْوُجْهِي
infraumbilical	تَحْتَ السُّرَّةِ	infundibulum of heart (conus arteriosus)	قِمْعُ الْقَلْبِ
infravaginal	تَحْتَ الْمَهْلِ		(الْمَخْرُوطُ الشَّرْيَانِي)
intravesical	تَحْتَ الْمَثَانَةِ	infundibulum of lacrimal duct	قِمْعُ الْقَنَاةِ الدَّمْعِيَّةِ
infrazygomatic	تَحْتَ الْوُجْنَةِ	infundibulum of urinary bladder	قِمْعُ الْمَثَانَةِ

infundibulum pulmonum	قَمْعُ رِئَوِيٍّ	inio-	سابقة بمعنى القَذَال
infundibulum tubae uterinae TA	قَمْعُ البوق (الرَّجَمِي)	inion TA	الْقَمَحْدَوَة (الحذبة القذالية الوحشية)
Ingrassia's wing	جَنَاحُ انغراسياس (الجناح الصغير للعظم الوتدي)	inlet plane (apertura pelvis superior)	مُسْتَوَى المَدْخَل (الْفَتْحَةُ الحَوْضِيَّة العُلْوِيَّة)
Ingrassias' process (ala minor ossis sphenoidalis)	ناتئُ انغراسياس (الجناح الصَّغِيرُ لِلْعَظْمِ الوَرِيدِي)	innards	أَحْشَاء
inguen TA (groin) [pl. inguim]	الأُرْبِيَّة [ف: أُرْبِيَّتَان]	inner	دَاخِلِيٍّ؛ بَاطِنِيٍّ
inguina [sing. inguen]	الأُرْبِيَّتَان [ف: أُرْبِيَّة]	inner canthus	المَوْق؛ الزَّاوِيَةُ الدَّاخِلِيَّةُ لِلْعَيْنِ
inguinal	أُرْبِيٍّ	inner dental epithelium	الظَّهَارَةُ السِّنِّيَّةُ الدَّاخِلِيَّةُ
inguinal canal	الْتَقَى الأُرْبِيَّ (بمر فيه الجبل المنوي أو الرباط المبيضي)	inner ear	الأُذُن البَاطِنَة
inguinal crest	العُرْفُ الأُرْبِيَّ	inner enamel cells	خَلَائِيَا المِنبَاءِ الدَّاخِلِيَّةُ
inguinal falc	مِنْجَلُ الأُرْبِيَّة	inner epithelial zone	مِنْطَقَةُ الظَّهَارَةِ الدَّاخِلِيَّةُ
inguinal gland	عُقْدَةُ أُرْبِيَّة	inner table of bones of skull (Lamina interna ossium cranii)	اللُّوْحَةُ البَاطِنَةُ لِعِظَامِ الجُمُحْمَةِ (الضَّفِيحَة)
inguinal ligament	الرِّبَاطُ الأُرْبِيَّ	inner table of frontal bone (facies interna ossis frontalis)	اللُّوْحَةُ البَاطِنَةُ لِلْعَظْمِ الجَبْهِيَّ (الزَّيْجُ البَاسِلُ)
inguinal ligament of Blumberg (ligamentum interfoveolare)	رِباطُ بلومبيرغ الأُرْبِيَّ (الرِّبَاطُ بَيْنَ التَّغِيرَات)	inner tunnel	الْتَقَى الدَّاخِلِيَّ
inguinal plexus (plexus inguinalis)	الضَّفِيرَةُ الأُرْبِيَّة	innervation	تَغْصِيب
inguinal region	النَّاحِيَةُ الأُرْبِيَّة	innominate [sing. innominatum]	لَا مُسَمَّاة [ف: لَا مُسَمَّى]
inguinal sphincter	المَصْرَّةُ الأُرْبِيَّة	innominate, innominate	لَا مُسَمَّى
inguinal triangle, inguinal trigone	المُثَلَّثُ الأُرْبِيَّ	innominate artery (truncus brachiocephalicus TA)	الشَّرْيَانُ اللَّامُسَمَّى (الجَذْعُ العَضْدِيُّ الرَّأْسِي)
inguinoabdominal	أُرْبِيٍّ بَطْنِيٍّ	innominate bone (os coxae TA)	العَظْمُ اللَّامُسَمَّى
inguinocele	قَيْلَةُ أُرْبِيَّة		(عَظْمُ الوُزْكَ)
inguinocrural	أُرْبِيٍّ فَخْذِيٍّ	innominate canaliculus (1.sulcus nervi petrosi minoris 2. foramen venosum)	النُّقِيقُ اللَّامُسَمَّى (1. تَلَمَّ العَصَبِ الصَّخْرِيِّ الصَّغِيرِ 2. الثَّقْبَةُ الوَرِيدِيَّة)
inguinointerstitial	أُرْبِيٍّ خَلَائِيٍّ	innominate cartilage (cartilago cricoidea)	الغُضْرُوفُ اللَّامُسَمَّى (الغُضْرُوفُ الجَلْقِيُّ)
inguinolabial	أُرْبِيٍّ شُفْرِيٍّ	innominate fossa of auricle (cavitas conchalis)	الحُفْرَةُ اللَّامُسَمَّاءُ فِي الأُذُن (جَوْفِ المَحَارَةِ)
inguinoscrotal	أُرْبِيٍّ صَفْنِيٍّ	innominate vein (venae brachiocephalicus)	الوَرِيدُ اللَّامُسَمَّى (الوَرِيدُ العَضْدِيُّ الرَّأْسِي)
inhibitory	مُنْهَبِطٌ	innominate	لَا مُسَمَّى
inhibitory center	مَرْكَزٌ مُنْهَبِطٌ	inscriptio [pl. inscriptiones]	رَقِيم [ج: رُقَم]
inhibitory interneuron	عَصْبُونٌ مُتَوَسِّطٌ مُنْهَبِطٌ		
inhibitory nerve	عَصَبٌ مُنْهَبِطٌ		
iniac	قَمَحْدَوِيٍّ		
iniad	نَحْوُ القَمَحْدَوَةِ		
inial	قَمَحْدَوِيٍّ		

inscriptio tendinea (intersectio tendinea)	الرَّقِيمُ	الْعُضْرُوفُ بَيْنَ	ligamentum longitudinale posterius)
	الْوَتْرِيُّ (التَّغَاطُفُ الْوَتْرِيُّ)	الْمَفَاصِلِ (1. قُرْصٌ دَاخِلُ الْمَفْصِلِ 2. الرِّبَاطُ الْخَلْفِيُّ الطُّولَانِيُّ)	
inscriptiones [sing. inscriptio]	رُقُمٌ [ف: رَقِيم]	interarticular cartilage of little head of rib	
inscriptiones tendineae musculi recti abdominis		الْعُضْرُوفُ بَيْنَ مَفَاصِلِ الْأَضْلاعِ دَاخِلَ مَفْصِلِ الرَّأْسِ	
	الرُّقْمُ الْوَتْرِيُّ لِلْعَصَلَةِ الْمُسْتَقِيمَةِ الْبَطْنِيَّةِ	الصَّغِيرِ لِلضِّلَعِ	
inspiration	شَهيق	interarticular fibrocartilage (discus articularis)	
inspiratory	شَهيقِي	الْعُضْرُوفُ الْمُكَيَّفُ بَيْنَ الْمَفَاصِلِ (قُرْصٌ مَفْصِلِي)	
inspiratory center	مَرْكَزُ الشَّهيقِ	interarticular fold of hip (ligamentum capitis	
inspiratory phase time	زَمَنُ الطَّوَرِ الشَّهيقِي	فemoris)	
instep	عَرَشُ الْقَدَمِ (ظهر قوس القدم)	الْقَلْبَةُ ضِمْنَ الْمَفْصِلِيَّةِ فِي الْوَرَكِ (رِبَاطُ رَأْسِ femoris)	
insula [pl. insulae]	جَزِيرَةٌ [ج: جُزُر]	interarticular ligament	الرِّبَاطُ دَاخِلَ الْمَفْصِلِ
insula of Reil (Insula), Insula Reilii	جَزِيرَةُ رَايلِ	interarticular ligament of articulation of humerus	
	(نص الجَزِيرَةِ فِي الدِّمَاغِ)	الرِّبَاطُ	(caput longum musculi bicipitis brachii)
insulac	جُزُرٌ جُزُرٌ [ف: جَزِيرَةٌ]	دَاخِلَ الْمَفْصِلِ الْعَضْدِيَّ (الرَّأْسُ الطُّوِيلُ لِذَنَابِ الرَّأْسَيْنِ)	
insulae of Peyer (folliculi lymphatica aggregati)	جُزُرٌ بَايِرِ (تُحَدِّسُ الْبُزِّيَّاتِ اللَّفْئَانِيَّةِ)	الْعَضْدِيَّةِ)	
insulae pancreatis	جُزُرُ الْبَنْكَرِيَّاسِ	interarticular ligament of head of rib	الرِّبَاطُ دَاخِلَ
insular	جَزِيرِي	مَفْصِلِ رَأْسِ الضِّلَعِ	
insular area	بَاحَةُ الْجَزِيرَةِ	interarticular ligament of hip joint	الرِّبَاطُ دَاخِلَ
integumentary	1. لِحَافِي 2. جِلْدِي	مَفْصِلِ الْوَرَكِ	
integumentum TA	لِحَافَةٌ	interarticular ridge of head of rib (crista capitis	
integumentum commune TA (the skin)	اللِّحَافَةُ	الْحَرَفُ بَيْنَ الْمَفَاصِلِ لِرَأْسِ الضِّلَعِ (عُرْفُ رَأْسِ costae)	
	الْعَامَّةُ (الْجِلْدُ)	الضِّلَعِ)	
inter-	سَابِقَةٌ بِمَعْنَى بَيْنَ	interarticular sulcus of calcaneus	التَّلَمُ الْعَقِيْبِيُّ بَيْنَ
interaccessory	بَيْنَ التَّوَاتِيءِ الْإِضَافِيَّةِ (لِلْفَقَرَاتِ)	الْمَفْصِلِي	
interacinar, interacinous	بَيْنَ الْعُنَيَّاتِ	التَّلَمُ الْكَاجِلِيُّ بَيْنَ	
interalveolar	بَيْنَ الْأَسْنَاخِ	الْمَفْصِلِي	
interalveolar septum	الْحَاجِزُ بَيْنَ الْأَسْنَاخِ	interarytenoid	بَيْنَ الطَّرْجِهَالِيِّينَ
interalveolar space	الْحَيِّزُ بَيْنَ الْأَسْنَاخِ	interarytenoid fold	الطَّلَبَةُ بَيْنَ الطَّرْجِهَالِيِّينَ
interangular	بَيْنَ الرُّوَايَا	interarytenoid incisure of larynx	الثَّلْمَةُ بَيْنَ
interannular	بَيْنَ الْحَلَقَاتِ	الْعُضْرُوفَيْنِ الطَّرْجِهَالِيَيْنِ لِلْحَنْجَرَةِ	
interannular segment	قِطْعَةٌ بَيْنَ الْحَلَقَاتِ	interarytenoid notch	الثَّلْمَةُ بَيْنَ الطَّرْجِهَالِيِّينَ
interapophyseal	بَيْنَ التَّنَوُّعَاتِ	interarytenoid space	الْحَيِّزُ بَيْنَ الطَّرْجِهَالِيِّينَ
interarch space	الْحَيِّزُ بَيْنَ الْأَقْوَاسِ	interatrial	بَيْنَ الْأَدْبَتَيْنِ
interarticular	بَيْنَ الْمَفَاصِلِ	interatrial groove	التَّلَمُ بَيْنَ الْأَدْبَتَيْنِ
interarticular cartilage (1. an interarticular disk 2.		interatrial septum of heart	الْحَاجِزُ بَيْنَ الْأَدْبَتَيْنِ
		interauricular (interatrial)	بَيْنَ الْأَدْبَتَيْنِ

interauricular valve (1. limbus fossa ovalis 2. valvula foraminis ovalis)	الثَّلْمَةُ بَيْنَ التَّرْقُوتَيْنِ (الثَّلْمَةُ الْوِدَاجِيَّةُ لِلْقَصِّ)
البَيَضَةُ 2. صِمَامُ الثَّقْبَةِ الْبَيَضِيَّةِ	interclavicular notch of temporal bone (incisura jugularis ossis temporalis)
interbody	بَيْنَ الْجِسْمَيْنِ (فِي الْفُتَاتِ)
interbrain (diencephalon)	الدِّمَاغُ الْبَيْنِي
intercalary, intercalated, intercadent	مُتَحَمِّم
intercalated duct	القَنَاةُ الْمُتَحَمِّمَةُ (فِي الْغَدَدِ)
intercalated ducts	قَنَاةَاتُ مُتَحَمِّمَةٍ
intercalation	إِتْحَام
intercalatum (substantia nigra)	المَادَّةُ الْمُتَحَمِّمَةُ (المَادَّةُ السَّوَدَاءُ)
intercanalicular	بَيْنَ الْقَنَاطَاتِ
intercanthic diameter	الْقَطْرُ بَيْنَ الْمُوقِنِ
intercapillary	بَيْنَ الشُّمَيْرَاتِ
intercarotic, intercarotid	بَيْنَ السُّبَاتِيَّيْنِ
intercarotid body (glomus caroticum)	الجِسْمُ بَيْنَ السُّبَاتِيَّيْنِ (الكُبَّةُ السُّبَاتِيَّةُ)
intercarotid gland (glomus caroticum)	الْكُبَّةُ بَيْنَ السُّبَاتِيَّيْنِ
intercarpal	بَيْنَ الرُّسُوفَاتِ (بَيْنَ عِظَامِ الرُّسُفِ)
intercartilaginous	بَيْنَ الْعَضَارِيفِ
intercavernous	بَيْنَ التَّجَوُّفَيْنِ
intercavernous plexus	الضَّفِيرَةُ بَيْنَ الْكَهْفِيَّةِ
intercellular junction	مَوْصِلٌ بَيْنَ الْحَلَايَا
intercentral	بَيْنَ الْمَرْكَزَيْنِ (الْعَصَبِيَّيْنِ)
intercerebral (interhemisphere)	بَيْنَ نِصْفَيْ الْمُخِّ، دَاخِلَ الْمُخِّ
intercerebral fissure (fissura longitudinalis cerebri TA)	الشَّقُّ دَاخِلَ الْمُخِّ (الشَّقُّ الطُّولَانِي الْمُخِّي)
interchondral (intercartilaginous)	بَيْنَ الْعَضَارِيفِ
intercilium	1. بَيْنَ الْحَاجِبَيْنِ 2. الْمَقْطَبُ
interclavicular	بَيْنَ التَّرْقُوتَيْنِ
interclavicular incisura (incisura jugularis sterni)	الثَّلْمَةُ بَيْنَ التَّرْقُوتَيْنِ (الثَّلْمَةُ الْوِدَاجِيَّةُ لِلْقَصِّ)
interclavicular ligament	الرِّبَاطُ بَيْنَ التَّرْقُوتَيْنِ
interclavicular notch (incisura jugularis sterni)	
interclinoid	بَيْنَ النَّاتِيَتَيْنِ السَّرِيرِيَّيْنِ
intercoccygeal	بَيْنَ قِطْعِ الْعُضْعُصِ
intercolumnar	بَيْنَ الْأَعْمِدَةِ
intercondylar	بَيْنَ اللَّفْمَتَيْنِ
intercondylar eminence	الْبَارِزَةُ بَيْنَ اللَّفْمَتَيْنِ
intercondylar fossa of femur	الْحُفْرَةُ بَيْنَ لَفْمَتَيْ الْفَخْذِيَّيْنِ
intercondylar notch of femur	الثَّلْمَةُ بَيْنَ لَفْمَتَيْ الْفَخْذِيَّيْنِ
intercondylar process of tibia (eminencia intercondylaris)	النَّاتِيَةُ بَيْنَ لَفْمَتَيْ الظُّنْبُوبِ (الْبَارِزَةُ بَيْنَ اللَّفْمَتَيْنِ)
intercondylar tubercle (eminencia intercondylaris)	الْحُدْبَةُ بَيْنَ اللَّفْمَتَيْنِ (الْبَارِزَةُ بَيْنَ اللَّفْمَتَيْنِ)
intercondyloid	بَيْنَ اللَّفْمَتَيْنِ
intercondyloid eminence	الْبَارِزَةُ بَيْنَ اللَّفْمَتَيْنِ
intercondyloid fossa	الْحُفْرَةُ بَيْنَ اللَّفْمَتَيْنِ
intercondyloid line	الْحِطُّ بَيْنَ اللَّفْمَتَيْنِ (الْفَخْذِيَّتَيْنِ)
intercondyloid spine	الشُّوْكَةُ بَيْنَ اللَّفْمَتَيْنِ
intercondyloidea femoris	الْحِطُّ بَيْنَ لَفْمَتَيْ الْفَخْذِيَّيْنِ
intercondylous	بَيْنَ اللَّفْمَتَيْنِ
intercoronary	بَيْنَ السَّرِيرَيْنِ النَّاجِيَّةِ وَرَبِّي، بَيْنَ الْأَضْلاعِ
intercostal	شَرِيَانٌ وَرَبِّي
intercostal artery	عَصَلَةٌ وَرَبِّيَّةٌ
intercostal muscle	عَصَبٌ وَرَبِّي
intercostal nerve	السَّيْرُ الْوَرَبِّيُّ
intercostal space	وَرِيدٌ وَرَبِّي
intercostal vein	بَيْنَ الْوَرَكَيْنِ
intercoxal	بَيْنَ الْغُرَفَيْنِ
intercristal	الْقَطْرُ بَيْنَ الْغُرَفَيْنِ
intercristal diameter	

intercrisal plane (transtubercular plane)	المُسْتَوَى	interglobular	بَيْنَ الْكُرَيَّاتِ
	بَيْنَ الْعُرْفَيْنِ (المُسْتَوَى بَيْنَ الْحَدَبَتَيْنِ)	interglobular dentine	العَاجُ بَيْنَ الْكُرَيَّاتِ [أسنان]
intercrural	بَيْنَ السَّاقَيْنِ؛ بَيْنَ السُّوَيْقَتَيْنِ	interglobular ducts	القَنَوَاتُ بَيْنَ الْكُرَيَّاتِ [أسنان]
intercrural space	الْحَيْزُ بَيْنَ السُّوَيْقَتَيْنِ (المُحَيَّتَيْنِ)	interglobular space	الْحَيْزُ بَيْنَ الْكُرَيَّاتِ [أسنان]
intercuspal	بَيْنَ الْحَدَبَاتِ	intergluteal	بَيْنَ الْأَلْيَتَيْنِ
interdeferential	بَيْنَ الْأَسْهَرَيْنِ	intergluteal cleft	الْفَلْحُ بَيْنَ الْأَلْيَتَيْنِ
interdental	بَيْنَ الْأَسْنَانِ	intergonial	بَيْنَ زَاوِيَتَيِ الْفَكِّ
interdental canal	القَنَاةُ بَيْنَ الْأَسْنَانِ	intergyral	بَيْنَ التَّلَافِيفِ
interdental crater	الْأَقْنَةُ بَيْنَ الْأَسْنَانِ	interhemicerebral, interhemispheric	بَيْنَ نِصْفَيْ الْمُخِّ
interdental gingiva	اللِّثَةُ بَيْنَ الْأَسْنَانِ	interior	1. دَاخِلِيٌّ 2. دَاخِلُ
interdental groove	التَّلْمُ بَيْنَ الْأَسْنَانِ	interischadic	بَيْنَ الْإِسْكِيَّيْنِ
interdental ligament	الرِّبَاطُ بَيْنَ الْأَسْنَانِ	interjacent	بَيْنَ الْمُتَجَاوِرَيْنِ
interdental papilla	الحَلِيمَةُ بَيْنَ الْأَسْنَانِ	interjugal	1. بَيْنَ النَّاتِئَتَيْنِ الْوُجُنِيِّيْنِ 2. بَيْنَ الْوُدَّيْجَاوَيْنِ
interdental septum	الحَاجِزُ بَيْنَ الْأَسْنَانِ	interlabial	1. بَيْنَ الشُّفْرَيْنِ 2. بَيْنَ الشَّمَتَيْنِ
interdental space	الْحَيْزُ بَيْنَ الْأَسْنَانِ	interligamentary, interligamentous	بَيْنَ الْأَرِبَطَةِ
interdental tissue	النَّسِيجُ بَيْنَ الْأَسْنَانِ	Interligamentous fovea of peritoneum (fossa	
interdigit	فُوت (بَيْنَ الْإِصْبَعَيْنِ الْمُتَجَاوِرَتَيْنِ)	supravesicalis)	النَّفْرَةُ بَيْنَ الْأَرِبَطَةِ الصَّفَاقِيَّةِ (النَّفْرَةُ فَوْقِ
interdigital	فُوتِي (بَيْنَ الْإِصْبَعَيْنِ)		الْمَنَانَةِ)
interdigital fold	الطَّيَّةُ بَيْنَ الْأَصَابِعِ	interlobar	بَيْنَ الْفُصُوصِ
interductal	بَيْنَ الْأَقْنِيَةِ	interlobar notch (incisura ligamenti teretis)	الْقَلْبَةُ
interendognathic suture (sutura palatina mediana)			بَيْنَ الْفَصَيْنِ (تَلْمَةُ الرِّبَاطِ الْمَدَوَّرِ)
	الْمَدْرُزُ بَيْنَ دَاخِلَيِّ الْعَظْمِ الْقَاطِعِي (الْمَدْرُزُ السَّكِيّ الْقَاسِف)	interlobular	بَيْنَ الْفُصَيْصَاتِ
interfascial space (spatium episclerale)	الْحَيْزُ بَيْنَ	intermalar	بَيْنَ الْوُجُنِيِّيْنِ
	الْأَفَافَاتِ (الْحَيْزُ قُوَّةَ الصَّلْبَةِ)	intermalleolar	بَيْنَ الْكَعْبَيْنِ
interfascicular fasciculus	الْحُرْمَةُ بَيْنَ الْحُرْمَتَيْنِ	intermamillary	بَيْنَ الْحَلَمَتَيْنِ
interfeminium, interfemoral, interfemur	بَيْنَ	intermammary	بَيْنَ الثَّدْيَيْنِ
	الْفَخْذَيْنِ	intermandibular suture (symphysis menti)	الْمَدْرُزُ بَيْنَ
interfollicular	بَيْنَ الْجُرَيْبَاتِ		نِصْفَيِ الْفَكِّ السُّفْلِيِّ (الْإِرْتِفَاقُ الدَّقْنِي)
interfoveolar	بَيْنَ الثُّغِيرَاتِ	intermarginal	بَيْنَ الْحَاقَتَيْنِ
interfoveolar ligament	الرِّبَاطُ بَيْنَ الثُّغِيرَاتِ	intermastoid	بَيْنَ الْخُشَّائَيْنِ
interfoveolar muscle (ligamentum interfoveolare)		intermaxilla (os incisivum)	الْعَظْمُ الْقَاطِعِي
	الْعَصَلَةُ بَيْنَ الثُّغِيرَاتِ (الرِّبَاطُ بَيْنَ الثُّغِيرَاتِ)	intermaxillary	1. بَيْنَ الْفَكَّيْنِ 2. دَاخِلُ الْفَكِّ
interfrontal	بَيْنَ نِصْفَيِ الْعَظْمِ الْجَبْهِيِّ	intermaxillary ligament (raphe	
interfurcae	بَيْنَ الشَّعْبَاتِ [أسنان]	pterygomandibularis)	الرِّبَاطُ دَاخِلَ الْفَكِّ الْعُلُويِّ
interganglionic	بَيْنَ الْعُقَدِ		(الرِّفَاءُ الْجَنَاحِيُّ الْفَكِّي)
interglandular	بَيْنَ الْغُدَدِ	intermaxillary space	الْحَيْزُ بَيْنَ الْفَكَّيْنِ [أسنان]

intermaxillary suture	الدَّرَزُ بَيْنَ عَظْمَيِ الْفَكِّ الْعُلَوِيِّ	intermetacarpal	بَيْنَ عِظَامِ السَّعْنِ
intermediary	مُتَوَسِّط	intermetatarsal	بَيْنَ عِظَامِ الْبِشْطِ
intermediary nerve	العَصَبُ الْمُتَوَسِّطُ	1. بَيْنَ الْجِدَارَيْنِ 2. بَيْنَ الْجِدَارَيْنِ	intermural
intermediate	مُتَوَسِّطٌ؛ وَسْطَانِي	intermuscular	بَيْنَ الْعَضَلَاتِ
intermediate bone (os lunatum TA)	العَظْمُ الْمُتَوَسِّطُ (الْعَظْمُ الْهَلَالِي)	internal	غَائِرٌ؛ دَاخِلِيٌّ؛ بَاطِنٌ
intermediate ganglia	العُقَدُ الْمُتَوَسِّطَةُ	internal angle of tibia	الزَّائِيَةُ الْغَائِرَةُ لِلظَّنْبُوبِ
intermediate hypothalamic area	بَاحَةُ الْوِطَاءِ	internal attachment	مُرْتَكِزٌ دَاخِلِيٌّ
	الْوُسْطَى	internal auditory artery	الشَّرِيَانُ السَّمْعِيُّ الْغَائِرُ
intermediate line of iliac crest	الْحَظُّ الْمُتَوَسِّطُ لِعُرْفِ الْحَرَقَةِ	internal auditory meatus	الصَّمَاخُ السَّمْعِيُّ الْغَائِرُ
	العَصَبُ الْمُتَوَسِّطُ	internal axis of eye	مِخْوَرُ الْمُقَلَّةِ الْبَاطِنُ
intermediate nerve	العَصَبُ الْمُتَوَسِّطُ	internal branches	فُرُوعٌ دَاخِلِيَّةٌ
intermediate plexus	ضَفِيرَةٌ مُتَوَسِّطَةٌ	internal canthus	المَوْقُ؛ الزَّائِيَةُ الْغَائِرَةُ لِلْعَيْنِ
intermediate sacral crest	العُرْتُ الْعَجْزِيَّةُ الْمُتَوَسِّطَةُ	internal capsule	الْمِحْفَظَةُ الْغَائِرَةُ
intermediate stria of olfactory trigone	السَّطْرُ الْمُتَوَسِّطُ لِلْمُثَلَّتِ السَّمِيَّةِ	internal carotid artery	الشَّرِيَانُ السُّبَابِيُّ الْبَاطِنُ
		internal carotid venous plexus	الضَّفِيرَةُ الْوَرِيدِيَّةُ السُّبَابِيَّةُ الْغَائِرَةُ
intermediate tendon of diaphragm (centrum tendinum)	الْوَتَرُ الْمَرْكَزِيُّ لِلْحِجَابِ	internal coat of capsule of graafian follicle	الْغِلَاةُ لِمِحْفَظَةِ جُرَيْبِ غَرَفِ الْغَائِرَةِ
intermediate zone	مِنْطَقَةٌ مُتَوَسِّطَةٌ	internal coat of pharynx of Luschka	الْغِلَاةُ الْغَائِرَةُ لِلْبَلْغَمِ بِحَسَبِ لُوشْكََا
intermediolateral	مُتَوَسِّطٌ وَخْشِيٌّ	internal condyle of femur (condylus medialis femoris)	لُقْمَةُ الْفَخْذِ الْإِنْسِيَّةِ
intermediolateral column	الْعَمُودُ الْمُتَوَسِّطُ الْوَحْشِيُّ	internal condyle of humerus (epicondylus medialis humeri)	لُقْمَةُ الْعَضِدِ الْإِنْسِيَّةِ (لُقْمَةُ الْعَضِدِ الْإِنْسِيَّةِ)
intermediolateral nucleus	النُّوَاءُ الْمُتَوَسِّطَةُ الْوَحْشِيَّةُ	internal condyle of tibia (condylus medialis tibiae)	لُقْمَةُ الظَّنْبُوبِ الْإِنْسِيَّةِ
intermediolateral tract	السَّبِيلُ الْمُتَوَسِّطُ الْوَحْشِيُّ	internal conjugate	الْمُتَقَارِنُ الْغَائِرُ
intermediomedial	مُتَوَسِّطٌ إِنْسِيٌّ	internal cremaster of Henle	الْمُسَمَّرَةُ الْغَائِرَةُ لِهَنْلِي
intermedius	مُتَوَسِّطٌ	internal crus of anterior inguinal ring	السَّاقُ الْغَائِرَةُ لِلْحَلَقَةِ الْأُرْبِيَّةِ الْأَمَامِيَّةِ
intermedius nerve	العَصَبُ الْمُتَوَسِّطُ	internal crus of greater alar cartilage of nose	السَّاقُ الْغَائِرَةُ لِلْعُضْرُوفِ الْجَنَاحِيِّ الْأَنْفِيِّ الْكَبِيرِ
intermembral	بَيْنَ الْأَطْرَافِ	internal ear	الْأُذُنُ الْغَائِرَةُ؛ الْأُذُنُ الْبَاطِنَةُ
intermembral index	الْمَنْسَبُ بَيْنَ الْأَطْرَافِ (الْمُلَوِيَّةُ إِلَى السُّفُلِيَّةِ)	internal epicondyle of femur	لُقْمَةُ الْفَخْذِ الْغَائِرَةُ
intermembranous	بَيْنَ الْأَغْشِيَّةِ	internal epicondyle of humerus	لُقْمَةُ الْعَضِدِ الْغَائِرَةُ
intermembranous rima TA	الْمَشَقُّ بَيْنَ الْأَغْشِيَّةِ (الْجُزْءُ بَيْنَ الْغِشَائِيِّ لِمَشَقِّ الْمِزْمَارِ)	internal extremity of clavicle	النُّهَاقُ الْغَائِرَةُ لِلتَّرْقُوتَةِ
intermeningeal	بَيْنَ السَّحَايَا		
intermesenteric	بَيْنَ الْمَسَارِقِ		
intermesenteric plexus	الضَّفِيرَةُ بَيْنَ الْمَسَارِقِيَّةِ		
intermesentrum	بَيْنَ الْمَسَارِقِ		

(النهاية القصية للترقوة)
 internal genitalia الأَعْضاء التَّناسِلِيَّة الباطنة
 internal iliac artery الشَّرَيَانُ الحَرْقِيقِي الغائر
 internal inguinal ring (deep inguinal ring) الحَلَقَةُ الأُرْبِيَّةُ الغائِرة (الحَلَقَةُ الأُرْبِيَّةُ العميقة)
 internal intercostal aponeurosis (membrana السَّفَاقُ الوَرَبِيُّ الغائر (الغشاء (intercostalis interna TA) الوَرَبِيُّ الغائر)
 internal intercostal muscle العَصَلَةُ الوَرَبِيَّةُ الغائِرة
 internal jugular vein الوَرِيدُ الْوِدَاجِيُّ الْبَاطِن
 internal lamina of pterygoid process الصَّفِيحَةُ الغائِرةُ لِلنَّائِيَّةِ الْجَنَاحِي
 internal lateral ligament الرِّبَاطُ الْوَحْشِيُّ الغائر
 internal ligament of neck of rib (ligamentum الرِّبَاطُ الغائرُ لِعُنْقِ (costotransversarium superius) الصِّلَع (الرِّبَاطُ السَّلْبِيُّ الْمُسْتَعْرِضِيُّ الْمُلوِي)
 internal line خَطٌّ غَائِر
 internal lip of iliac crest الشَّمَّةُ الغائِرةُ لِلْمَرْفِ الحَرْقِيقِي
 internal maxillary artery الشَّرَيَانُ الفَكِّيُّ الغائر
 internal migration هِجْرَةٌ بَاطِنَةٌ
 internal nares (cavum nasi) (جَوْفُ) المَنْخَرُ الغَائِرَانِ (الأنف)
 internal oblique line الخَطُّ الغَائِرُ الْمَائِلُ
 internal os الْفُوْهَةُ الغائِرةُ
 internal osseous acoustic pore الْمَسْمُ السَّمْعِيُّ العَظْمِيُّ الغَائِرُ
 internal process of humerus (processus النَّائِيَّةُ الغَائِرُ لِلْعَصْدِ (النَّائِيَّةُ supracondylaris humeri) فَوْقَ اللَّفْمَةِ الْعَصْدِيَّةِ)
 internal pterygoid muscle العَصَلَةُ الْجَنَاحِيَّةُ الغائِرةُ
 internal pterygoid tubercle الْحُدْبَةُ الْجَنَاحِيَّةُ الغائِرةُ
 internal pudendal artery الشَّرَيَانُ الْفَرْجِيُّ الغائر
 internal semilunar fibrocartilage الْعَضْرُوفُ اللَّيْفِيُّ الْهِلَالِيُّ الغائر
 internal spermatic artery (testicular artery) الشَّرَيَانُ الْمَنَوِيُّ الغائر (الشَّرَيَانُ الْخُضْوِيُّ)

السَّطْحُ الدَّاخِلِي
 internal surface الشَّرَيَانُ الصَّدْرِيُّ الغائر
 internal thoracic artery الوَرِيدُ الصَّدْرِيُّ الغائر
 internal thoracic vein الْفَتْحَةُ الْإِخْلِيلِيَّةُ الغائِرةُ
 internal urethral opening الْجَنَاحُ الْأَبْيَضُ الغَائِرُ (مَثَلُ الْعَصَبِ تَحْتَ اللِّسَانِ)
 internal white wing (trigonum nervi hypoglossi)
 internarial بَيْنَ الْمَنْجَرَيْنِ
 internasal بَيْنَ عَظْمِي الْأَنْفِ
 internasal suture الدَّرْزُ بَيْنَ عَظْمِي الْأَنْفِ
 internatal بَيْنَ الْأَلْيَتَيْنِ
 internodal رَاجِعِي (بَيْنَ عُقْدَتَيْنِ)
 internuncial بَيْنَ التَّوَيِّ
 internuncial tract, internuncial pathway السَّبِيلُ بَيْنَ التَّوَيِّ
 internus TA (internal) غَائِرٌ؛ بَاطِنٌ؛ دَاخِلِي
 interocclusal بَيْنَ السُّطُوحِ الْإِطْبَاقِيَّةِ
 interocclusal space (interocclusal distance) الْحَبِيزُ بَيْنَ السُّطُوحِ الْإِطْبَاقِيَّةِ (الْمَسَافَةُ بَيْنَ السُّطُوحِ الْإِطْبَاقِيَّةِ)
 interoinferiorly دَاخِلِي سُّفْلِي
 interolivary بَيْنَ الرِّتُونَتَيْنِ (بَيْنَ التَّوَاتِنِ الرِّتُونَتَيْنِ)
 interorbital بَيْنَ الْحَجَاجَيْنِ
 interosseal, interosseous 1. بَيْنَ الْعَظْمَيْنِ 2. بَيْنَ الْعِظَامِ
 interosseous crest of fibula (margo interosseus الْعُرْفُ السُّطُوحِيُّ بَيْنَ الْعِظَامِ (الحافة السُّطُوحِيَّةُ بَيْنَ fibulae) الْعِظَامِ)
 interosseous crest of radius (margo interosseus الْعُرْفُ الْكُعْبَرِيُّ بَيْنَ الْعِظَامِ (الحافة الْكُعْبَرِيَّةُ بَيْنَ radii) الْعِظَامِ)
 interosseous crest of tibia (margo interosseus الْعُرْفُ الطُّبُوبِيُّ بَيْنَ الْعِظَامِ (الحافة الطُّبُوبِيَّةُ بَيْنَ tibiae) الْعِظَامِ)
 interosseous crest of ulna (margo interosseus الْعُرْفُ الرِّتْدِيُّ بَيْنَ الْعِظَامِ (الحافة الرِّتْدِيَّةُ بَيْنَ ulnae) الْعِظَامِ)
 interosseous groove of calcaneus (sulcus التَّلَمُ بَيْنَ الْعَظْمَيْنِ لِلْعَقِيَّةِ (التَّلَمُ الْعَقِيَّةِي) calcanei)

interosseous ligament of leg الرباطُ بَيْنَ عَظْمَيِ السَّاقِ
 interosseous ligament of pubis (discus الرباطُ بَيْنَ عَظْمَيِ العانةِ (القرصُ العاني)
 interosseous ligament of pubis (of Winslow) الرباطُ بَيْنَ عَظْمَيِ العانةِ لوينسلو (الرباطُ المُستعرضُ العجاني)
 interosseous margin of fibula الحافةُ بَيْنَ العُظْمِيَّةِ للشَّوِيَّةِ
 interosseous margin of tibia الحافةُ بَيْنَ العُظْمِيَّةِ للشَّظْبُوبِ
 interosseous membrane الغشاءُ بَيْنَ العَظْمَيْنِ
 interosseous muscle العضلةُ بَيْنَ العَظْمَيْنِ
 interosseous nerve of leg العَصَبُ بَيْنَ عَظْمَيِ السَّاقِ
 interosseous ridge of fibula (margo interosseus) الحَرَفُ الشَّظْبُوبِيُّ بَيْنَ العِظَامِ (الحافةُ الشَّظْبُوبِيَّةُ بَيْنَ fibulae) العِظَامِ
 interosseous ridge of radius (margo interosseus radii) الحَرَفُ الكُعْبُرِيُّ بَيْنَ العِظَامِ (الحافةُ الكُعْبُرِيَّةُ بَيْنَ radii) العِظَامِ
 interosseous ridge of tibia (margo interosseus tibiae) الحَرَفُ لُكُعْبُرِيُّ بَيْنَ العِظَامِ (الحافةُ الطَّنْبُوبِيَّةُ بَيْنَ tibiae) العِظَامِ
 interosseous ridge of ulna (margo interosseus ulnae) الحَرَفُ الزُّنْدِيُّ بَيْنَ العِظَامِ (الحافةُ الزُّنْدِيَّةُ بَيْنَ ulnae) العِظَامِ
interpalatine بَيْنَ عَظْمَيِ الحَنَكِ
interpalpebral بَيْنَ الجَفْنَيْنِ
 interpalpebral aperture الفَتْحَةُ بَيْنَ الجَفْنَيْنِ
 interpalpebral zone المُنطَقَةُ بَيْنَ الجَفْنَيْنِ
interpapillary ligament الرباطُ بَيْنَ الحَلِيمَتَيْنِ
interparietal 1. بَيْنَ الجِدَارِيَيْنِ 2. دَاخِلَ الجِدَارِيِ
 interparietal bone (os interparietale) العَظْمُ بَيْنَ الجِدَارِيِ
 interparietal fissure (sulcus intra parietalis) الشَّقُّ دَاخِلَ الجِدَارِيِ (الثَلْمُ دَاخِلَ الجِدَارِيِ)
 interparietal plane of occipital bone المُسْتَوَى بَيْنَ العَظْمَيْنِ الجِدَارِيَيْنِ للعَظْمِ القَدَائِيِ

interparietal suture (sutura sagittalis) الدَّرَزُ بَيْنَ الجِدَارِيَيْنِ (الدَّرَزُ السَّهْمِي)
interpediculate بَيْنَ سُوَيْفَتَيِ الْفِقْرَةِ
interpeduncular بَيْنَ السُّوَيْفَاتِ
 interpeduncular cistern الصُّهْرِيحُ بَيْنَ السُّوَيْفَتَيْنِ
 interpeduncular fossa الحُفْرَةُ بَيْنَ السُّوَيْفَتَيْنِ
 interpeduncular nucleus النُّوَاةُ بَيْنَ السُّوَيْفَاتِ
 interpeduncular recess الرَّذْبُ بَيْنَ السُّوَيْفَتَيْنِ
 interpeduncular space (fossa interpeduncularis) الحَيِّزُ بَيْنَ السُّوَيْفَتَيْنِ (الحُفْرَةُ بَيْنَ السُّوَيْفَتَيْنِ)
 interpeduncular substance (posterior perforated substance) المَادَّةُ بَيْنَ السُّوَيْفَاتِ (المَادَّةُ الْمُثَقَّبَةُ الْخَلْفِيَّةُ)
 interpeduncular trigone (fossa interpeduncularis) المَثَلَّثُ بَيْنَ السُّوَيْفَتَيْنِ (المُثَوَّرَةُ بَيْنَ السُّوَيْفَتَيْنِ)
interphalangeal بَيْنَ السَّلَامِيَّاتِ
interpial بَيْنَ مَلَبَتَيِ الْأُمِّ الحَنُونِ
interpleural بَيْنَ طَبَقَتَيِ الْجَنْبَةِ
 interpleural space (mediastinum) الْحَيِّزُ دَاخِلَ الْجَنْبَةِ (الْمَنْصِفُ)
interpleuricostal بَيْنَ الْجَنْبَةِ وَالْأَصْلَاعِ
interprocess ligament الرباطُ بَيْنَ التَّوَاتِيِ
interproximal space, interproximate space الْحَيِّزُ التَّلَاصُّفِيُّ
interpterion بَيْنَ الْجَنْحِيحَاوَيْنِ
interpterygoid بَيْنَ الْجَنْحَاتَيْنِ
interpubic بَيْنَ عَظْمَيِ العانةِ
 interpubic ligament (discus interpubicus) الرباطُ بَيْنَ عَظْمَيِ العانةِ (القرصُ العاني)
interpupillary بَيْنَ الْحَدَقَتَيْنِ
interpyramidal بَيْنَ الْهَرَمَيْنِ
interradial بَيْنَ الْأَشْبَعَةِ
interradial plexus الصَّمْفِيرَةُ بَيْنَ الْكُعْبُرِيَّةِ
interradicular space الْحَيِّزُ بَيْنَ الْجُذُورِ
interrenal بَيْنَ الْكَلْبَتَيْنِ
interreticular بَيْنَ عَنَاصِرِ الشَّبَكَةِ
intersacral foramina الثُّقُبُ بَيْنَ (الْفِقْرَاتِ) الْعَجْرِيَّاتِ

interscapilium	الحَيِّزُ بَيْنَ الْكَتِفَيْنِ	interstitial nucleus of Cajal	النُّوَّةُ الْخِلَائِيَّةُ لَكَاجَال
interscapular	بَيْنَ الْكَتِفَيْنِ	interstitial part of uterine tube	الْجُزْءُ الْخِلَائِيُّ لِلْبُوقِ
interscapular region	النَّاحِيَةُ بَيْنَ الْكَتِفَيْنِ	interstitial space	الْحَيِّزُ الْخِلَائِي
interscapulothoracic	بَيْنَ الْكَتِفِ وَالصَّدْرِ	intersutural	بَيْنَ الدُّرُوزِ
interscapulum (interscapilium)	الْحَيِّزُ بَيْنَ الْكَتِفَيْنِ	intersutural membrane (sutural ligament)	الْعِشَاءُ
intersciatic (interischiadic)	بَيْنَ الْإِسْكَينِ	بَيْنَ الدُّرُوزِ (الرِّبَاطُ بَيْنَ الدُّرُوزِ)	
intersection	تَقَاطُع	intertarsal	بَيْنَ عِظَامِ الْكَاحِلِ
intersectio tendinea TA	تَقَاطُعُ وَتَرِيٍّ	intertendinous	بَيْنَ الْأَوْتَارِ
intersectiones TA [sing. intersectio]	تَقَاطُعَات	interthalamic	1. بَيْنَ الْمِهَادَيْنِ 2. مِهَادِيٌّ بَيْنِي
	[ف: تَقَاطُع]	interthalamic adhesion	الْإِلْتِصَاقَةُ الْمِهَادِيَّةُ الْبَيْنِيَّةُ
intersectiones tendineae musculi recti abdominis		interthalamic commissure	الصُّوَارُ بَيْنَ الْمِهَادَيْنِ
TA	التَّقَاطُعَاتُ الْوَتَرِيَّةُ لِلْعَصَلَةِ الْمُسْتَقِيمَةِ الْبَطْنِيَّةِ	interthoracoscapular	بَيْنَ الصَّدْرِ وَالْكَتِفِ
interseptal	بَيْنَ الْحَاجِزَيْنِ	intertragic	بَيْنَ الزَّنَمَتَيْنِ (فِي الْأَذُنِ)
interseptal space	الْحَيِّزُ بَيْنَ الْحَوَاجِزِ (فِي الْجَنِينِ)	intertragic notch	الثَّلْمَةُ بَيْنَ الزَّنَمَتَيْنِ
interseptum (diaphragma)	الْحِجَابُ الْحَاجِزُ	intertransversalis	الْعَصَلَةُ بَيْنَ النَّائِثَيْنِ الْمُسْتَعْرِضَيْنِ (فِي الْفَقْرَةِ)
intersigmoid	بَيْنَ أَجْزَاءِ السَّيْنِيِّ	intertransverse	بَيْنَ النَّائِثَيْنِ الْمُسْتَعْرِضَيْنِ (فِي الْفَقْرَةِ)
intersigmoid fossa (recessus intersigmoideus)		intertransverses	الْعَصَلَةُ بَيْنَ النَّائِثَيْنِ الْمُسْتَعْرِضَيْنِ (فِي الْفَقْرَةِ)
	الْحُفْرَةُ دَاخِلَ السَّيْنِ (الرَّدْبُ دَاخِلَ السَّيْنِ)		
intersigmoidal recess	الرَّدْبُ دَاخِلَ السَّيْنِيِّ	intertrochanteric	بَيْنَ الْمَذَوَرَيْنِ
intersphenoid	1. دَاخِلَ الْعِظَمِ الْوَتْدِيِّ 2. بَيْنَ نِصْفَيْ الْوَتْدِيِّ	intertrochanteric crest	الْعُرْفُ بَيْنَ الْمَذَوَرَيْنِ
		intertrochanteric line	الْعِطُّ بَيْنَ الْمَذَوَرَيْنِ
intersphenoid cartilage	الْمُضْرُوفُ دَاخِلَ الْعِظَمِ الْوَتْدِيِّ	intertrochanteric ridge (crista intertrochanterica)	الْخَرْفُ بَيْنَ الْمَذَوَرَيْنِ (الْعُرْفُ بَيْنَ الْمَذَوَرَيْنِ)
intersphenoidal synchondrosis	الْإِلْتِحَامُ الْمُضْرُوفِي	intertuberal	بَيْنَ الْحَدَبَتَيْنِ؛ بَيْنَ الْحَدَبَاتِ
	بَيْنَ نِصْفَيْ الْوَتْدِيِّ (عَدِ الْجَنِينِ)	intertuberal diameter	الْقَطْرُ بَيْنَ الْحَدَبَتَيْنِ
interspinal	1. بَيْنَ السَّنَابِينِ 2. بَيْنَ الشُّوَكَتَيْنِ	intertuberal line	الْحِطُّ بَيْنَ الْحَدَبَتَيْنِ
interspinal ligament	الرِّبَاطُ بَيْنَ السَّنَابِينِ	intertubercular	بَيْنَ الْحَدَبَاتِ
interspinal line	الْحِطُّ بَيْنَ الشُّوَكَتَيْنِ (الْحَرْقِيَّتَيْنِ)	intertubercular groove of humerus	الثَّلْمُ بَيْنَ حَدَبَيْيِ الْعَصْدِي
interspinal plane	الْمُسْتَوَى بَيْنَ الشُّوَكَتَيْنِ (الْحَرْقِيَّتَيْنِ)		
interspinous (interspinal)	بَيْنَ السَّنَابِينِ	intertubercular line	الْحِطُّ بَيْنَ الْحَدَبَتَيْنِ
interspinous ligament	الرِّبَاطُ بَيْنَ السَّنَابِينِ	intertubercular plane	الْمُسْتَوَى بَيْنَ الْحَدَبَتَيْنِ (الْحَرْقِيَّتَيْنِ)
intersternal	بَيْنَ أَجْزَاءِ الْقَصِّ		
interstice	خِلَالُ [ج: أَجْلَةٌ]	intertubercular sulcus of humerus	الثَّلْمُ بَيْنَ حَدَبَيْيِ الْعَصْدِ
interstitial	خِلَالِيٍّ	interureteral, interureteric	بَيْنَ الْحَالِيَيْنِ
interstitial lamella	صُفَاحَةٌ خِلَالِيَّةٌ		
interstitial nucleus	النُّوَّةُ الْخِلَائِيَّةُ		

interureteric fold	الطَّيَّةُ بَيْنَ الْحَالِيَيْنِ	intestinum crassum TA	الْمَعَى الْغَلِيظُ
interureteric ridge (plica interureterica)	الْحَرْفُ بَيْنَ الْحَالِيَيْنِ (الْثَنِيَّةُ بَيْنَ الْحَالِيَيْنِ)	intestinum ileum (ileum)	الْمَعَى الْخَفِيفُ (الْفَائِي)
intervaginal	بَيْنَ الْأَعْمَادِ	intestinum jejunum (jejunum)	الْمَعَى الصَّائِمُ (الصَّائِم)
intervaginal space (spatium episclerale)	الْحَيَزُ الْبَيْنِيُّ (الْحَيَزُ الْمُحِيطُ بِالضَّلْبَةِ)	intestinum rectum (rectum)	الْمَعَى الْمُسْتَقِيمُ (الْمُسْتَقِيم)
intervalvular	بَيْنَ الصَّمَامَاتِ	intestinum tenue mesenteriale	الْأَمْعَاءُ الدَّقِيقَةُ الْمَسَارِيْقِيَّةُ
intervascular	بَيْنَ الْأَوْعِيَةِ	intestinum tenue TA (the small intestine)	الْمَعَى الدَّقِيقُ
intervenous tubercle	الْحَدِيدَةُ بَيْنَ الْوَرِيدِيَّةِ	intima TA	بَاطِنَةُ (الشَّرِيَانِ أَوْ الْوَرِيدِ)
interventricular	بَيْنَ الْبُطْنَيْنِ	intimal	مَتَاعِي بَاطِنَةُ الشَّرِيَانِ
interventricular opening	الْفُتْحَةُ بَيْنَ الْبُطْنَيْنِ	intra-	سَابِقَةٌ بِمَعْنَى دَاخِلِ
interventricular septum of heart	الْحَاجِزُ بَيْنَ الْبُطْنَيْنِ	intra-abdominal	دَاخِلُ الْبَطْنِ
interventricular sulcus of heart	الْتَلَمُّ بَيْنَ بَطْنَيْ الْقَلْبِ	intra-acinous	دَاخِلُ الْعُنَيْبَةِ
intervertebral	بَيْنَ الْفَقَرَتَيْنِ	intra-appendicular	دَاخِلُ الزَّائِدَةِ
intervertebral foramina of sacrum	الثُّقَبُ بَيْنَ الْفَقَرَاتِ الْعَجْزِيَّةِ	intra-arachnoid	دَاخِلُ الْعَنْكَبُوتِيَّةِ
intervertebral ligament	الرِّبَاطُ بَيْنَ الْفَقَرَتَيْنِ	intra-arterial	دَاخِلُ الشَّرِيَانِ
intervertebral notch	الثَّلْمَةُ بَيْنَ الْفَقَرَتَيْنِ	intra-articular	دَاخِلُ الْمَفْصِلِ
intervertebral voin	الْوَرِيدُ بَيْنَ النِّقَارِ	intra-articular ligament of head of rib	رِبَاطُ رَأْسِ الصِّلْعِ دَاخِلَ الْمَفْصِلِ
intervesicular	بَيْنَ الْحَوَيْصَلَتَيْنِ (الْمَنَوِيَّتَيْنِ)	intra-atrial	دَاخِلُ الْأُذَيْنِ
intervesicular angle	الزَّاوِيَةُ بَيْنَ الْحَوَيْصَلَتَيْنِ (الْمَنَوِيَّتَيْنِ)	intra-aural	دَاخِلُ الْأُذُنِ
intervillous	بَيْنَ الرُّغَابَاتِ	intra-auricular	دَاخِلُ الْأُذَيْنِ
intestinal	مَعَوِيٌّ	intra-bronchial	دَاخِلُ الْقَصْبَةِ
intestinal artery	شَرِيَانُ مَعَوِيٍّ	intra-bronchiolar	دَاخِلُ الْقَصْبِيَّةِ
intestinal canal	القَنَاةُ الْمَعَوِيَّةُ	intra-buccal	1. دَاخِلُ الشَّدْقِ 2. دَاخِلُ الْقَمِّ
intestinal gland	عُدَّةٌ مَعَوِيَّةٌ (خَبِيئَةٌ لِبَرْكُون)	intracaliceal	دَاخِلُ الْكَأْسِ
intestinal loop	عُرْوَةٌ مَعَوِيَّةٌ	intracapsular	دَاخِلُ الْمُحَفِّظَةِ
intestinal tonsil (folliculi lymphatici aggregati)	اللُّوْرَةُ الْمَعَوِيَّةُ (الْجُرَيَاتُ اللَّفْفِيَّةُ الْمُتَكَدِّسَةُ)	intracardiac	دَاخِلُ الْقَلْبِ
intestinal tract	السَّبِيلُ الْمَعَوِيَّ	intracardiac electrocardiography	تَحْطِيطُ كَهْرَبِيَّةٍ بَاطِنِ الْقَلْبِ
intestinal villi (villi intestinales TA)	الرُّغَابَاتُ الْمَعَوِيَّةُ	intracarpal	دَاخِلُ الرُّسْغِ
intestine	مَعَى	intracartilaginous	دَاخِلُ الْغُضُرُوفِ
intestino-intestinal	مَعَوِيٌّ مَعَوِيٌّ	intracartilaginous bone formation	تَشْكِيلُ عَظْمِيٍّ دَاخِلَ الْغُضُرُوفِ
intestinum TA [pl. intestina]	مَعَى [ج: أَمْعَاء]	intracatheter	قَنْطَارٌ دَاخِلِيٌّ
intestinum caecum	الْمَعَى الْأَعْوَرُ (الْأَعْوَر)	intracavernous	دَاخِلُ الْكَهْفِ

intracavitary, intracelial	داخل التجويف	intralobar	داخل الفص
intracephalic	داخل الدماغ	intralobular	داخل الفصيص
intracerebellar	داخل المخيخ	intralobular ducts	قنوات داخل الفصيص
intracerebellar nuclei (nuclei cerebellaris)	النوى	intralocular	داخل المسكن
	داخل المخيخ (النوى المخيخية)	intralumbar	داخل القطع القطني (الثخائية)
intracerebral	داخل المخ	intraluminal	داخل اللمعة
intracervical	داخل العنق (داخل عُنق الرحم)	intralymphatic	داخل الوعاء اللمفي
intrachondrial bone	عظم غضروفي	intramammary	داخل الثدي
intrachoroidal membrane	الغشاء داخل المشيمية	intramarginal	داخل الحافة
intracolic	داخل القولون	intramembranous	داخل الغشاء
intracordal (intracardiac)	داخل القلب	intrameningeal	داخل السحايا
intracorporal, intracorporeal	داخل الجسم	intramucosal	داخل المخاطية
intracostal	متعلق بباطن الضلع	intramural	داخل الجدار
intracranial	داخل القحف	intramural part of uterine tube (pars uterina tubae	
intracrureus	مُسْتَبْطَنَةُ الساق (القسم الإنسي للعضلة المتوسطة الكبيرة)	uterinae)	الجزء داخل الجداري للبوب (الجزء الرجعي)
			لبوب)
intracystic	داخل الكيسة	intramural plexus	الصفيرة داخل الجدارية
intrad	1. نحو الداخل 2. بالداخل	intramyocardial	داخل عضلة القلب
intraduct, intraductal	داخل القناة	intramyometrium	داخل عضل الرحم
intraduodenal	داخل الاثنا عشر	intranarial	داخل التنفّر
intradural	1. تحت الجافية 2. داخل الجافية	intranasal	داخل الأنف
intraepiphyseal	داخل المشاشة	1. داخل العصب 2. داخل العصبون 3. داخل	
intraesophageal	داخل المريء		الجهاز العصبي المركزي
intrafamilial	داخل العائلة	intraoesophageal	داخل المريء
intrafascicular	داخل الحزمة	intraoptic	باطن العين
intrafissural	داخل الشق (المخ)	intraorbital	داخل الحجاج
intragastric	داخل المعدة	intraosseous	داخل العظم
intragluteal	داخل الآلية	intraosseous venography	تصوير الوريد داخل العظم
intragyal	داخل التليف	intraosteal	داخل العظم
intrahepatic	داخل الكبد	intraovarian	داخل المبيض
intrahyoid	داخل اللامي	intrapancreatic	داخل البنكرياس
intrajugular	داخل الوداجي	intrapelvic	داخل الحوض
intralaryngeal	داخل الحنجرة	intrapericardial	داخل التأمور
intralenticular	داخل العدسة	intra-perineal	داخل العيجان
inraligamentous	داخل الرباط	intrapthalangeal	داخل السلاّميات
inralingual	داخل اللسان	1. داخل الأم الحنون 2. تحت الأم الحنون	

intrapleural	داخلَ الجَنَّةِ	1. داخلُ السَّيْسَاءِ 2. داخلُ القَنَاةِ الفَقْرِيَّةِ	intravertebral
intrapontine	داخلَ الجِسْرِ	3. داخلُ النُّخَاعِ	
intraprostatic	داخلَ البروستاتَةِ	جِسْمُ	intravertebral body (corpus vertebrae TA)
intrapulmonary	داخلَ الرِّئَةِ	الفَقْرَةِ	
intrarachidian (intraspinal)	1. داخلُ السَّيْسَاءِ 2. داخلُ (القَنَاةِ الفَقْرِيَّةِ 3. داخلُ النُّخَاعِ	داخلُ المَنَانَةِ	intravesical
intrarectal	داخلُ المُسْتَقِيمِ	داخلِيٍّ؛ غَائِرٍ؛ باطِنٍ	intrinsic
intrarenal	داخلُ الكَلْيَةِ	عَضَلَةٌ غَائِرَةٌ	intrinsic muscle
intrascapular	داخلُ الكَتِفِ	مَدْخُلٌ [ج: مَدْأِخِل]	introitus [pl. introitus]
intrasccleral plexus	الضَّمْفِيرَةُ داخلُ الصَّلْبَةِ	مَدْخُلُ المَرِيِّ	introitus oesophagi
intrasellar	داخلُ السَّرَجِ	يَتَنَجِّجُ	intumesce
intraspinal	1. داخلُ السَّيْسَاءِ 2. داخلُ القَنَاةِ الفَقْرِيَّةِ 3. داخلُ النُّخَاعِ	أَنْتِياجٌ	intumescence
		مُتَنَجِّجٌ	intumescent
intrasplenic	داخلُ الطَّلْحِ	أَنْتِياجٌ [ج: أَنْتِياجَات]	intumescencia TA [pl. intumescenciae]
intrasternal	داخلُ القَصَصِ	الْأَنْتِياجُ الرَّقِيقِيُّ (لِلنُّخَاعِ)	intumescencia cervicalis TA
intratarsal	داخلُ الكَاخِلِ	أَنْتِياجُ غُدِّ السَّكَلِ	intumescencia gangliofornis
intratesticular	داخلُ الخُصِيَّةِ	الْأَنْتِياجُ الطَّبْلِيُّ	intumescencia tympanica TA
intrathenar	بَيْنَ الرَّائِفَةِ وَالْعَمْرَةِ	1. يَتَغَيَّلُ 2. يَتَغَيَّلُ	invaginate
intrathoracic (endothoracic)	داخلُ الصَّدْرِ	مَقْلُوبٌ	inverted
intrathoracic thyroid	دَرَقِيَّةٌ داخلُ الصَّدْرِ	حَلَامَةٌ مَقَاوِرَةٌ	inverted nipple
intrathyroid	داخلُ الدَّرَقِ	عَضَلَةٌ قَالِيَةٌ لِلدَّاخِلِ	invertor
intrathyroid cartilage	الْعُضْرُوفُ داخلُ الدَّرَقِيَّةِ (في الجَنِينِ)	كَاسِيٌ	investing
intratonsillar	داخلُ اللُّوزَةِ	investing layer of cervical fascia (lamina	
intratonsillar fissure (fossa supratonsillar)	الشَّقُّ داخلُ اللُّوزَةِ (الْحُفْرَةُ فَوْقَ اللُّوزَةِ)	الطَّبَقَةُ الكَاسِيَةُ لِلْفَافَةِ (superficialis fasciae cervicalis)	
intratrabecular	داخلُ التَّرْبِيقِ	الرَّقِيقَةُ (الصَّفِيحَةُ السَّطْحِيَّةُ لِلْفَافَةِ الرَّقِيقَةِ)	involucre (involucrum)
intratympanic	داخلُ الطَّبْلِ	قِنَابٌ؛ كِسَاءٌ عَظْمِيٌّ	involucrum
intraumbilical	داخلُ السُّرَّةِ	قِنَابٌ	involuntary
intraureteral	داخلُ الحَالِبِ	لَا إِرَادِيٌّ	involuntary muscle
intraurethral	داخلُ الإِخْلِيلِ	عَضَلَةٌ لَا إِرَادِيَّةٌ	involuntary nervous system
intrauterine	داخلُ الرَّجَمِ	الْجِهَازُ العَصَبِيُّ اللَّإِإِرَادِيُّ	IOP (intraocular pressure)
intravaginal	داخلُ المَهْپِلِ	مَخْمَصِرُ الضَّغْطِ داخلُ المَقْلَةِ	ipsilateral (ipsilateral)
intravascular	داخلُ الوِعَاءِ	بَنْفَسِ الجَانِبِ	ipsilateral side
intravascular tubercle	الحُدَيْبَةُ داخلُ الوِعَائِيَّةِ	الجَانِبُ الْمُتَمَاثِلُ	irides [sing. iris]
intraventricular	داخلُ البُطْنِ	قُرْحِيَّاتٌ [ف: قُرْحِيَّة]	iridial, iridic
		قُرْحِيٌّ	iridociliary
		قُرْحِيٌّ هَدَبِيٌّ	

iridociliary angle	الرَّائِيَةُ الْقَرْجِيَّةُ الْهَدْيِيَّةُ	إِسْكِئِي كَهْفِي	ischiocavernous
iridociliary junction	المَوْصِلُ الْقَرْجِي الْهَدْيِي	العَصَلَةُ الْإِسْكِئِيَّةُ الْكَهْفِيَّةُ	ischiocavernous muscle
iridocorneal angle	الرَّائِيَةُ الْقَرْجِيَّةُ الْقُرْنَوِيَّةُ	إِسْكِئِي عَصْمُصِي	ischiococcygeal
iridodilator	مُوسِّعَةُ الْحَدَقَةِ (1. عضلة 2. أداة)	1. الْقِسْمُ الْخَلْفِيُّ مِنْ رَافِعَةِ الشَّرْحِ 2. ischiococcygeus	ischiococcygeus
iridolenticular angle	الرَّائِيَةُ الْقَرْجِيَّةُ الْمَدْسِيَّةُ	الْمَصَلَةُ الْمُضْمَصِيَّةُ الْإِسْكِئِيَّةُ	
iris TA	الْقَرْجِيَّةُ	إِسْكِئِي فَخْذِي	ischiofemoral
iris collarette	مُطَوِّشُ الْقَرْجِيَّةِ	الرِّبَاطُ الْإِسْكِئِي الْفَخْذِي	ischiofemoral ligament
iris diaphragm	حِجَابُ قَرْجِي	إِسْكِئِي شَطْوِي	ischiofibular
iris wick	فَتِيلَةُ قَرْجِيَّةِ	إِسْكِئِي عِجَانِي	ischioperineal
irregular	غَيْرُ مُنْتَظِمٍ	إِسْكِئِي بَرُوسَتَاتِي	ischioprostatic
IS (intercostal space)	مَخْتَصِرُ الْبَاحَةِ الْوَدْيِيَّةِ؛ الْبَاحَةُ بَيْنَ الْأَصْلَاحِ	ischioprostatic ligament (diaphragma urogenitale)	ischioprostatic ligament (diaphragma urogenitale)
Isaacs-Ludwig arteriole	شُرَيْنُ اسْحَاق-لُودْفِيغ (في: الْكَلَوَةُ)	إِسْكِئِي عَانِي	ischiopubic
ischia [sing. ischium]	الْإِسْكَان [ف: الْإِسْكَ]	الْقَوْسُ الْإِسْكِئِيَّةُ الْعَانِيَّةُ	ischiopubic arch
ischiac, ischiadic	إِسْكِئِي؛ وَرْكِي	الْإِسْكَاعَةُ (الْإِسْكَ وَالْعَانَةُ)	ischiopubis
ischial nerve	العَصَبُ الْوَرْكِي	1. النَّاحِيَةُ الْإِسْكِئِيَّةُ الشَّرْحِيَّةُ 2. إِسْكِئِي مُسْتَقِيمِي	ischiorectal
ischial plexus (plexus sacralis)	الضَّفِيرَةُ الْإِسْكِئِيَّةُ (الضَّفِيرَةُ الْعُجْزِيَّةُ)	ischiorectal cavity (fossa ischiorectalis TA)	ischiorectal cavity (fossa ischiorectalis TA)
ischial	إِسْكِئِي؛ وَرْكِي	الْإِسْكِئِي الْمُسْتَقِيمِي (الْحُفْرَةُ الْإِسْكِئِيَّةُ الْمُسْتَقِيمِيَّةُ)	ischiorectal excavation (fossa ischiorectalis)
ischial bone (os ischii TA)	عَظْمُ الْإِسْكَ	الْإِسْكِئِي الْمُسْتَقِيمِي (الْحُفْرَةُ الْإِسْكِئِيَّةُ الْمُسْتَقِيمِيَّةُ)	ischiorectal fossa
ischial bursa of gluteus maximus muscle	الْجِرَابُ الْإِسْكِئِي لِلْعَصَلَةِ الْأَلْوِيَّةِ الْكَبِيرَةِ	ischiorectal fossa	ischiorectal fossa
ischial bursa of internal obturator muscle	الْجِرَابُ الْإِسْكِئِي لِلْعَصَلَةِ الْمُسَيِّدَةِ الْغَائِرَةِ	ischiosacral	ischiosacral
ischial fold	الطَّيَّةُ الْإِسْكِئِيَّةُ	ischiotibial	ischiotibial
ischial spine (spine of ischium)	الشُّوْكَةُ الْإِسْكِئِيَّةُ	ischiovaginal	ischiovaginal
ischial tuberosity	الْحَدْبَةُ الْإِسْكِئِيَّةُ	ischiovertebral	ischiovertebral
ischial tuberosity (tuber ischiadicum)	الْأُحْدُوَّةُ الْإِسْكِئِيَّةُ (الْحَدْبَةُ الْإِسْكِئِيَّةُ)	ischium TA [pl. ischia]	ischium TA [pl. ischia]
ischiatric	إِسْكِئِي؛ وَرْكِي	island	island
ischio-	سَابِقَةٌ بِمَعْنَى الْإِسْكَ	ischias (ischialgia)	ischias (ischialgia)
ischioanal	إِسْكِئِي شَرْحِي	isocortex (neopallium)	isocortex (neopallium)
ischioanal	إِسْكِئِي بِصَلْبِي (إِسْطِلْبِي)	isopleural	isopleural
ischioanal	إِسْكِئِي مِخْفَظِي	isthmi [sing. isthmus]	isthmi [sing. isthmus]
ischioanal	إِسْكِئِي مِخْفَظِي	isthmian (isthmie)	isthmian (isthmie)
ischioanal	إِسْكِئِي مِخْفَظِي	isthmus TA [pl. isthmi]	isthmus TA [pl. isthmi]
ischioanal	إِسْكِئِي مِخْفَظِي	isthmus cartilaginis auricularis TA	isthmus cartilaginis auricularis TA

isthmus faucium TA	بَرْزُخُ الْحَلْقِ	الْأُذُن	isthmus tubae auditoriae TA	بَرْزُخُ الثَّقِيرِ (السَّنَمِيِّ)
isthmus glandulae thyroideae TA	بَرْزُخُ الْغُدَّةِ الدَّرَقِيَّةِ		isthmus tubae uterinae TA	بَرْزُخُ الْبُوقِ (الرَّحِمِيِّ)
isthmus gyri cingulatus TA	بَرْزُخُ التَّلْفِيْفِ الْحِزَامِيِّ		isthmus urethrae	بَرْزُخُ الْإِحْلِيلِ
isthmus hippocampi	بَرْزُخُ الْحَصِينِ		isthmus width	عَرْضُ الْبَرْزَخِ
isthmus of aorta	بَرْزُخُ الْأَبْهَرِ		iter	مَعْبَرٌ
isthmus of cartilage of auricle	بَرْزُخُ عُضْرُوفِ الْأُذُنِ		iter ad infundibulum	الْمَعْبَرُ لِلْقَمْعِ
isthmus of cingulate gyrus	بَرْزُخُ التَّلْفِيْفِ الْحِزَامِيِّ		iter chordae anterior	مَعْبَرُ الْحَبْلِ الْأَمَامِيِّ
isthmus of fallopian tube	بَرْزُخُ الْبُوقِ (الرَّحِمِيِّ)		iter chordae posterior	مَعْبَرُ الْحَبْلِ الْخَلْفِيِّ
isthmus of prostate	بَرْزُخُ الْبُرُوسْتَانَةِ		iter dentium	مَعْبَرُ السِّنِّ
isthmus of rhombencephalon	بَرْزُخُ الدِّمَاغِ الْمُؤَخَّرِ		iter e tertio ad quartum ventriculum (aqueductus cerebri)	مَعْبَرُ الْبُطَيْنَيْنِ الثَّلَاثِ وَالرَّابِعِ (مَسَالُ الْمُخِّ)
isthmus of thyroid gland	بَرْزُخُ الْغُدَّةِ الدَّرَقِيَّةِ		iter of Sylvius (aqueductus mesencephali)	مَعْبَرُ سِيلْفِيُوسَ (مَسَالُ الدِّمَاغِ الْمُتَوَسِّطِ)
isthmus of uterus	بَرْزُخُ الرَّحِمِ		iteral	مَعْبَرِيٌّ
isthmus pharyngonasalis (choana)	الْبَرْزُخُ الْبَلْعُومِيُّ (فِتْمَةُ الْأَنْفِ، مَنْر)		ivory	عَاجٌ
isthmus rhombencephali TA	بَرْزُخُ الدِّمَاغِ الْمُؤَخَّرِ		ivory mastoid	خُشْبَاءٌ عَاجِيَّةٌ
			Ivy loop	عُرْوَةُ آيْفِي

J

Jackson's veil يُقَابْ جاكسون (في الصفاق)

Jacob's membrane (layer of rods and cones) غِشَاءْ

جَاكُوبْ (طَبَقَةُ النَّبَاتِيَّتِ وَالْمَخَارِيطِ)

Jacobson's canal (canaliculus tympanicus) نَقْفُ

جَاكوبسون (النَّقْفُ الطَّبْرِي)

Jacobson's cartilage (cartilage vomeronasalis)

عُضْرُوفُ جَاكوبسون (العُضْرُوفُ المَبَكِّي الْأَنْفِي)

Jacobson's nerve (nervus tympanicus) عَصَبُ

جَاكوبسون (العَصَبُ الطَّبْرِي)

Jacobson's organ (organum vomeronasalis) عُضْرُ

جَاكوبسون (العُضْرُ المَبَكِّي الْأَنْفِي)

Jacobson's plexus (plexus tympanicus) ضَفِيرَةُ

جَاكوبسون (الضَفِيرَةُ الطَّبْرِيَّة)

jaculiferous مُشْوِك

Jarjavay's muscle عَضَلَةُ جَرْجَفَاي (عضلة خافضة لإحليل

الأنثى)

jaw فَكْ

jaw bone عَظْمُ الْفَكِّ

jaw joint (articulatio temporomandibularis) مَفْصِلُ

الْفَكِّ (المَفْصِلُ الضَّغْنِي الْفَكِّي)

jaw tooth سِنٌّ فَكِّيَّة

jecur (hepar) الكِدَى

jejun-, jejuno- سابقة بمعنى الصَّائِمِ

jejunal صَائِمِي

jejunogastric صَائِمِي مَعِدِي

jejunum TA الصَّائِمِ

Jobert's fossa حُفْرَةُ جَوْبِير (في المنطقة المابضية)

joint مَفْصِل

joint capsule (capsula articularis) مَحْفَظَةُ مَفْصِلِيَّة

joint fixing تَثْبِيتُ الْمَفْصِلِ

joint oil (synovial liquid) زَيْتُ الْمَفْصِلِ (السَّائِلُ الرُّيْلِي)

joint stiffness تَبَيُّسُ الْمَفْصِلِ

joints of Luschka مَفَاصِلُ لَوْشْكَ (سلسلة من بنياش شبيهة

بالمفاصل على الحوافي الوحشية من أجسام الفقرات)

juga TA [pl. jugum] مَلَا حِم [ف: مَلَحِم]

juga alveolaria mandibulae TA المَلَا حِمُّ السَّنَجِيَّةِ الْفَكِّيَّةِ

juga alveolaria maxillae TA, juga alveolaris

maxillae المَلَا حِمُّ السَّنَجِيَّةِ لِلْفَكِّ الْعُلَوِيِّ

juga cerebralia ossium cranii المَلَا حِمُّ الْمُحِيَّةِ لِعِظَامِ الرِّجْفِ

jugal وَجْنِي

jugal bone (molar bone , os zygomaticum TA)

العَظْمُ الْوَجْنِي

jugal point (jugale) نَقْطَةُ وَجْنِيَّة (الْوَحْنِي)

jugal suture (sutura sagittalis) الدَّرَزُ السَّهْمِي

jugale (jugal point) الْوَجْنِي (نَقْطَةُ الْوَجْنِيَّة)

jugate 1. مُفَصَّن 2. مُلْتَحِم

jugomaxillary وَجْنِي فَكِّي

jugomaxillary point (zygomaxillare) - نَقْطَةُ وَجْنِيَّة فَكْ - عُلُوِّيَّة

jugular وَدَاجِي

jugular crest of greater wing of sphenoid bone



باطن الصائم jejunum وفيه التيات الدائرية

(margo zygomaticus alae majoris)	العُرْفُ الْوِدَاجِيّ
	لِلجَنَاحِ الْكَبِيرِ لِلْعَظْمِ الْوَتْدِيّ (الحافةُ الْوَجِينِيَّةُ لِلجَنَاحِ الْكَبِيرِ)
jugular eminence	بَارِزَةُ الْوِدَاجِيّ
jugular foramen	الثُقْبَةُ الْوِدَاجِيَّةُ
jugular fossa	الحُفْرَةُ الْوِدَاجِيَّةُ
jugular fossa of temporal bone	الحُفْرَةُ الْوِدَاجِيَّةُ
	لِلْعَظْمِ الصَّدْعِيّ
jugular ganglion	العُقْدَةُ الْوِدَاجِيَّةُ
jugular ganglion of glossopharyngeal nerve	العُقْدَةُ الْوِدَاجِيَّةُ الْثُلُثِيَّةُ لِلْعَصَبِ اللِّسَانِيّ الْبُلْمُورِيّ
jugular ganglion of vagus nerve	العُقْدَةُ الْوِدَاجِيَّةُ
	لِلْعَصَبِ الْمُهِيمِ
jugular gland	العُقْدَةُ الْوِدَاجِيَّةُ
jugular incisure of occipital bone	الثُّلْمَةُ الْوِدَاجِيَّةُ
	لِلْعَظْمِ الْقَذَالِيّ
jugular incisure of temporal bone	الثُّلْمَةُ الْوِدَاجِيَّةُ
	لِلْعَظْمِ الصَّدْعِيّ
jugular nerve	العَصَبُ الْوِدَاجِيّ
jugular notch	الثُّلْمَةُ الْوِدَاجِيَّةُ
jugular notch of occipital bone	الثُّلْمَةُ الْوِدَاجِيَّةُ
	لِلْعَظْمِ الْقَذَالِيّ
jugular notch of sternum	الثُّلْمَةُ الْوِدَاجِيَّةُ لِلْقَصَصِ
jugular notch of temporal bone	الثُّلْمَةُ الْوِدَاجِيَّةُ
	لِلْعَظْمِ الصَّدْعِيّ
jugular part of occipital bone (pars lateralis occipitalis)	الْجُزْءُ الْوِدَاجِيّ لِلْعَظْمِ الْقَذَالِيّ (الْجُزْءُ الْوَحْشِيّ (occipitalis) لِلْعَظْمِ الْقَذَالِيّ)
jugular plexus (plexus jugularis)	الضَّفِيرَةُ الْوِدَاجِيَّةُ
jugular spine (processus jugularis ossis occipitalis)	السُّوْكَةُ الْوِدَاجِيَّةُ (الثَّانِيَّةُ الْوِدَاجِيَّةُ لِلْعَظْمِ الْقَذَالِيّ)
jugular trunk	الجِدْعُ الْوِدَاجِيّ
jugular tubercle of occipital bone	الْحُدْبِيَّةُ الْوِدَاجِيَّةُ
	لِلْعَظْمِ الْقَذَالِيّ
jugular venous arch	الْقَوْسُ الْوَرِيدِيَّةُ الْوِدَاجِيَّةُ

jugulo-

وِدَاجِيّ

jugulo-omohyoid lymph node العُقْدَةُ الْلِّمْفِيَّةُ الْوِدَاجِيَّةُ

الْأَمِيَّةُ الْكَتِفِيَّةُ

jugulocephalic

وِدَاجِيّ رَأْسِيّ

jugulodigastric lymph node

العُقْدَةُ الْلِّمْفِيَّةُ الْوِدَاجِيَّةُ

وِذَاتُ الْبَطْنِيَّةِ

jugulum

1. الْحَلْقُ 2. الرِّقَبَةُ 3. الْوَدَجُ

Jugum [pl. juga]

مَلْحَمٌ لِح: مَلَايِمٌ



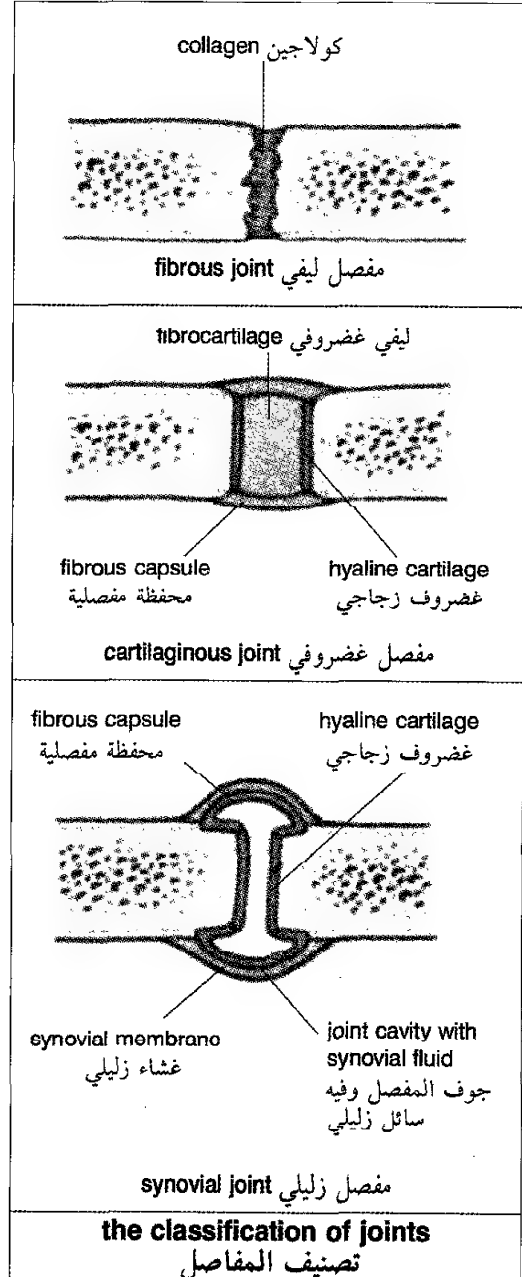

jugum penis	مَلْحَمُ الْقَضِيبِ	السُّفْلِيّ
jugum sphenoidale TA	الْمَلْحَمُ الْوَرْدِيّ	مَوَاصِلُ الظَّرْفِ
junction	مَوْصِل	الْعُلْوِيّ
junctional	مَوْصِلِيّ	
junctional tubule	نُيْبٌ مَوْصِلِيّ	juncturae ossium cinguli extremitatis pelvinae
junctura [pl. juncturae]	مَوْصِل [ج: مَوَاصِل]	المَوَاصِلُ الْعَظْمِيَّةُ لِجِزَامِ الظَّرْفَيْنِ السُّفْلِيَّيْنِ مَعَ الْحَوْضِ
junctura cartilaginea	مَوْصِلٌ عُضْرُوفِيّ	juncturae ossium cinguli extremitatis thoracicae
junctura fibrosa	مَوْصِلٌ لِفْيِيّ	المَوَاصِلُ الْعَظْمِيَّةُ لِجِزَامِ الظَّرْفَيْنِ الْعُلْوِيَّيْنِ مَعَ الصَّدْرِ
junctura lumbosacralis	المَوْصِلُ الْقَطْطِيّ الْعَجْزِيّ	juncturae ossium TA (articulationes)
junctura ossium (articulatio)	مَوْصِلٌ عَظْمِيّ (مَفْصِل)	(مَفَاصِل)
junctura sacrococcygea	المَوْصِلُ الْعَجْزِيّ الْعُضْعُصِيّ	juncturae tendinum
junctura synovialis	مَوْصِلٌ ذَلِيلِيّ	المَوَاصِلُ الْوَرْدِيَّةُ
juncturae [sing. junctura]	مَوَاصِل [ف: مَوْصِل]	juncturae zygapophyseales
juncturae cinguli membri inferioris	مَوَاصِلُ جِزَامِ	عَصَلَةُ
الظَّرْفِ السُّفْلِيّ (الاتصال العجزي الحرقفي والارتفاق العاني)		Jung's muscle (musculus pyramidalis auriculae)
juncturae cinguli membri superioris	مَوَاصِلُ جِزَامِ	يُونِج (العَصَلَةُ الْهَرَبِيَّةُ الْأُذُنِيَّةُ)
الظَّرْفِ الْعُلْوِيّ (الاتصال الآخرمي الترقوي والاتصال القصي الترقوي)		حَوْضٌ كَبِيرٌ مُتَنَاسِقٌ
juncturae columnae vertebralis thoracis et		حَوْضٌ صَغِيرٌ مُتَنَاسِقٌ
cranii	مَوَاصِلُ الْعَمُودِ الْفَقْرِيّ وَالصَّدْرِ وَالْقَحْفِ	سَابِقَةٌ بِسْمَى الْمُجَاوِرَةِ
juncturae membri inferioris liberi	مَوَاصِلُ الظَّرْفِ	مُجَاوِرٌ لِلْمَقْصِلِ
		مُجَاوِرٌ لِلْقَشْرَةِ
		مُجَاوِرٌ لِلْمَشَاشِ
		مُجَاوِرٌ لِلْكَبِيَّةِ
		الجِسْمُ الْمُجَاوِرُ لِلْكَبِيَّةِ

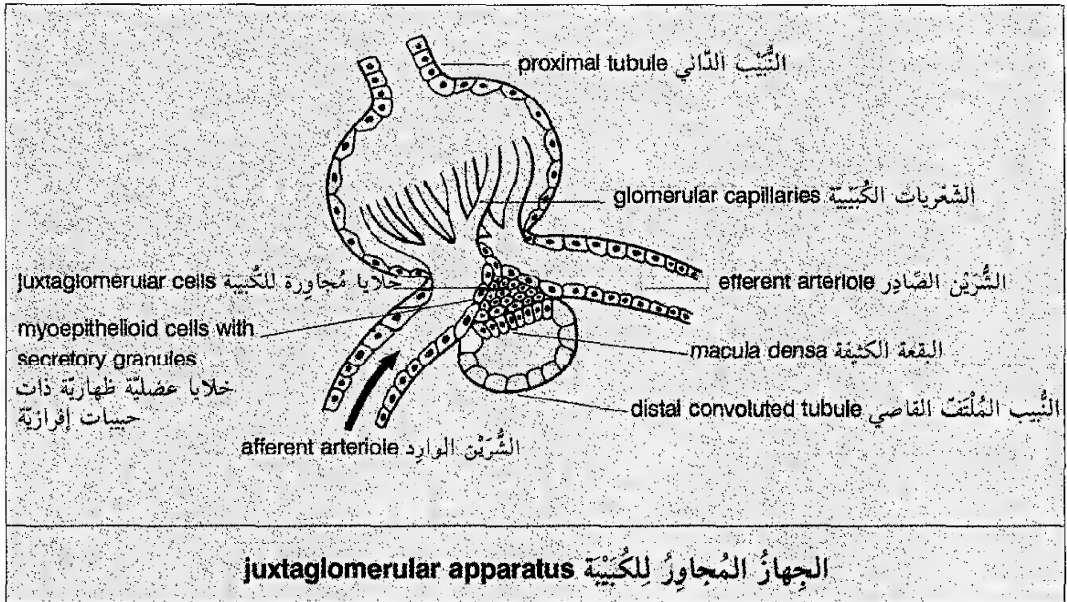

juxtapapillary	مُجاوِرٌ لِلْقُرْصِ البَصَرِيِّ	juxtarestiform body	الجِسْمُ المُجاوِرُ للجِسْمِ المَرِّيِّ
juxtapose	يُجاوِرُ		الشَّكْلُ
juxtaposition	تَجاوُرُ	juxtaspinal	مُجاوِرُ النُّخاعِ
juxtapyloric	مُجاوِرُ لِلبَوَاقِ	juxtavesical	مُجاوِرُ لِلْمَثَانَةِ

K

Kaes' feltwork	لُبَيْدَةُ كاي (لُبَيْدَةُ عَصَبِيَّةٌ فِي قِشْرَةِ الْمُخ)	الطَّبَقَةُ الْقَرْنِيَّةُ الْهَيَالِينِيَّةُ (الطَّبَقَةُ الْحَبِيبِيَّةُ لِلْبَشَرَةِ)
Kaiser's nuclei	نُؤَى كَايزَر (فِي مَنطَقَةِ تَضَخُّمِ النِّخَاعِ الرَّقْبِيِّ وَالْقَطْنِيِّ)	Kerckring's ossicle عَظِيمَاتُ كِيرْكْرِينْغ (مَرْكَزُ التَّعْظُمِ الْجَنْبِيِّ الْقَدَالِيِّ الْقَاعِدِيِّ)
Kanavel's triangle	مُثَلَّثُ كَانَاڤِيل (فِي وَسْطِ رَاحَةِ الْيَدِ)	kidney كُلْيَةٌ؛ كُلْوَةٌ
kappa angle	زَاوِيَةُ كَابَا (زَاوِيَةُ بَيْنَ حَدَقَتَيْ الْعَيْنَيْنِ)	kidney pad وَسَادَةُ الْكُلْيَةِ
Kaup index	مَنْسَبُ كَاوَب (مَنْسَبُ وَزْنِ الْجِسْمِ إِلَى طَوْلِهِ)	Kiesselbach's area بَاحَةُ كَيْسِلْبَاخ (فِي حَاجِزِ الْأَنْفِ)
Keith-Flack node (sinoatrial node)	عُقْدَةُ كَيْث - فَلَكَ (الْعُقْدَةُ الْجَيْبِيَّةُ الْأُذُنِيَّةُ)	Kiesselbach's space حَيِّزُ كَيْسِلْبَاخ (فِي الْأَنْفِ)
Kent-His bundle (fasciculus atrioventricularis)	حُرْمَةُ كَنْت هِيس (الْحُرْمَةُ الْأُذُنِيَّةُ الْبَطْنِيَّةُ)	Kilian's line خَطُّ كِيلِيَان
kerat-	1. سَابِقَةٌ بِمَعْنَى التَّقَرُّنِ 2. سَابِقَةٌ بِمَعْنَى الْقَرْنِيَّةِ	kinesodic nerve عَصَبٌ حَرَكَيٌّ
keratogenous membrane (matrix unguis)	الْعِشَاءُ الْكِيرَاتِينِيَّةُ الْمُنَشَأُ (مَطْرُسُ الظُّفْرِ)	kinesthetic center مَرْكَزُ إِدْرَاكِ الْحَرَكَاتِ حَرَكَيٌّ
keratohyaline layer (granular layer of epidermis)		kinetic الْمَرْكَزُ الْحَرَكَيُّ (الْجَسِيمُ الْمَرْكَزِيُّ)
		kinetic center (centrosome) الْمَرْكَزُ الْحَرَكَيُّ (الْجَسِيمُ الْمَرْكَزِيُّ)
		kinky مُلْتَوِيٌّ (مُلْتَوِيٌّ)

kidneys and suprarenal glands الكليتان والكظران





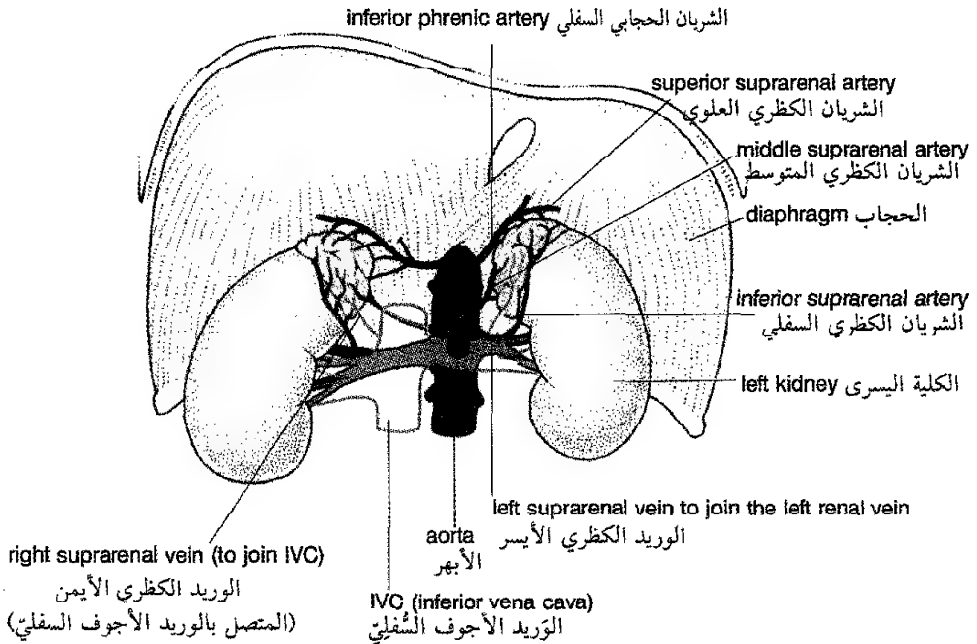

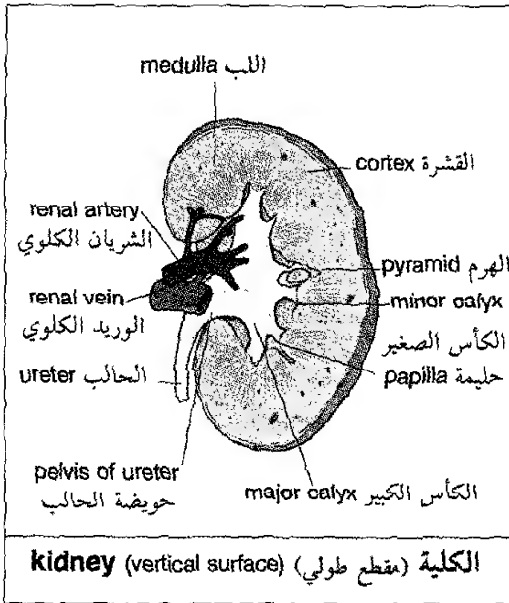

kliseometer (cliseometer) مقياس الزاوية الخوضية
السياسية (مقياس التيل)

knee الركبة
knee cap (patella) الرضفة
knee jerk center مركز نفضة الركبة
knee joint (articulatio genus) مفصل الركبة
knee of aqueductus fallopii (geniculum canalis) ركبة مسالي فالوب (ركبة قناة العصب الوجهي) (facialis)
knee of internal capsule (genu capsulae internae) ركبة المحفظة العائرة

knot عقدة
knuckling تبرجيم
knurl عكيدة
Koch's node (nodus atrioventricularis) عقدة كوخ (العقدة الأذينية البطينية)

Koester's nodule عقيدة كوستر (في الالتهابات الحبيبية)

koilorrhachic

تقعر السيساء (الأسامي)

Kolliker's membrane (embrana reticularis ductus

cochlearis) غشاء كوليكز (الغشاء الشبكي للقناة القوقعية)

Kolliker's nucleus (substantia intermedia centralis)

نواة كوليكز (المادة المتوسطة المركزية)

kolp (kolpo-)

سابقة بمعنى المهبل

koitytic

تشنجي

koniocortex القشرة المعينية (للمنطقة الحسية في قشرة المخ)

koronion

الكليلي (ذروة التأثير المثقاري)

Koyter's muscle (musculus corrugator supercilii)

عضلة كوير (العضلة المضغطة للحاجب)

Krause's valve

صمام كراوزه (في القناة الدماغية)

Kretschmann's space

حيز كريتشمان (في غشاء الطبل)

Kuhnt's postcentral vein

وريد كونت خلف المركزي

(في الشبكة)



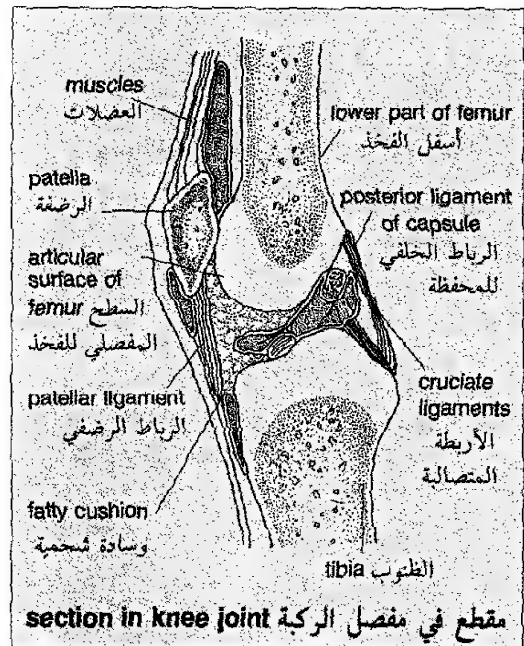

section in knee joint مفصل الركبة في مقطع

L

Labbe's triangle مُثَلَّث لابه (لتجاور المعدة مع جدار البطن)

Labbe's vein (vena anastomotica inferior) وريد لابه
(الوريد التَّفاغُرِيُّ السُّفْلِيّ)

labia [sing. labium] 1. شَفَتَان؛ شِفَاه 2. سُفْرَان؛ أَشْفَار
الشُّفْرَان (labia minora pudendi)
الصَّغِيرَان

labia oris TA الشَّفَتَان [ف: شَفَة]

labia pudendi الْأَشْفَارُ الْمَرْجِيَّةُ (كبيران وصغيران)

labial 1. شَفَوِيّ 2. شَفْرِيّ
labial angle زاوِيَةُ الشَّفَةِ
labial artery شِرْيَانُ شَفَوِيّ

labial artery inferior (arteria labialis inferior)
الشَّرِيَّانُ الشَّفَوِيّ السُّفْلِيّ

labial commissure صَوَارُ الشَّفَةِ

labial flange شَفِيرُ شَفَوِيّ

labial frenum لِحْجَامُ الشَّفَةِ

labial gingiva اللَّثَّةُ الشَّفَوِيَّةُ

labial glands غُدَدُ الشَّفَةِ

labial groove تَلَمَّ شَفَوِيّ

labial line خَطُّ شَفَوِيّ

labial movement حَرَكَةُ شَفَوِيَّة

labial nerves أَعْصَابُ الشَّفَةِ

labial notch الثَّلَمَةُ الشَّفَوِيَّةُ

labial occlusion إِطْبَاقُ شَفَوِيّ

labial ridge حَرَفُ الشَّفَةِ

labial sulcus تَلَمَّ شَفَوِيّ

labial surface سَطْحُ شَفَوِيّ

labial tubercle الْحُدْبَةُ الشَّفَوِيَّةُ (الْعُلْوِيَّةُ)

labial vestibule الدَّهْلِيْزُ الشَّفَوِيّ

labial villi (pars villosa) الرُّغَابَاتُ الشَّفَوِيَّةُ (الْجُزْءُ
الرُّغَاعِيّ)

labial wall جِدَارُ شَفَوِيّ

labially نَحْوُ الشَّفَةِ

labidometer, labimeter مِقْيَاسُ مِلْقَطِيّ (لقياس قطر الجنين)

labio- سابقه بمعنى 1. شَفَوِيّ 2. شَفْرِيّ

labioalveolar شَفَوِيّ سِنْجِيّ [أسنان]

labioaxiogingival شَفَوِيّ مَحْوَرِيّ لِنَوِيّ [أسنان]

labiobuccal شَفَوِيّ شِدْقِيّ [أسنان]

labiocervical شَفَوِيّ عُنُقِيّ [أسنان]

labiodental sulcus تَلَمَّ شَفَوِيّ سِنِّيّ

labiodistal شَفَوِيّ وَخْشِيّ (قاصبي) [أسنان]

labiogingival angle زاوِيَةُ شَفَوِيَّة لِنَوِيَّة

labioglossolaryngeal paralysis شَلْلُ شَفَوِيّ لِسَانِيّ
حَنْجَرِيّ

labioglossopharyngeal شَفَوِيّ لِسَانِيّ بُلْعُومِيّ

labioincisal شَفَوِيّ قَاطِعِيّ [أسنان]

labiolateral شَفَوِيّ وَخْشِيّ [أسنان]

labiolingual diameter قُطْرُ شَفَوِيّ لِسَانِيّ

labiolingual plane الْمُسْتَوَى الشَّفَوِيّ اللِّسَانِيّ

labiomental شَفَوِيّ دَقْنِيّ

labionasal شَفَوِيّ أَنْفِيّ

labiopalatine شَفَوِيّ حَنَكِيّ

labioproximal شَفَوِيّ دَانٍ (داني)

labium TA [pl. labia] 1. شَفَة [ث: شَفَتَان] 2. سُفْر [ث: شُفْرَان]
شُفْرَان

labium anterius ostii pharyngei tubae auditivae

الشَّفَةُ الْأَمَامِيَّةُ لِلْفُوهَةِ الْبُلْعُومِيَّةِ لِلتَّغْيِيرِ

labium anterius ostii uteri TA الشَّفَةُ الْأَمَامِيَّةُ لِفُوهَةِ
الرَّحِمِ

labium cerebri شَفَةٌ مَحْيِيَّة

labium externum cristae iliacae TA الشَّفَةُ الظَّاهِرَةُ
لِلْعُرْفِ الْحَرْقَقِيّ

labium inferius oris TA الشَّفَةُ السُّفْلِيَّةُ

labium inferius valvulae coli الشَّفَةُ السُّفْلِيَّةُ لِصِمَامِ
الْقَوْلُونِ

labium internum cristae iliacae TA الشَّفَةُ الْبَاطِنَةُ

للْعُرْبِ الْحَرْقِيِّ	labium laterale lineae asperae femoris TA
السَّفَةُ	الْوَحْشِيَّةُ لِلْحَطِّ الْفَحْذِيِّ الْحَشِينِ
عَلَمٌ؛ سَفَةُ مَشْقُوقَةٍ	labium leporinus (harelip)
السَّفَةُ الظِّلْبِيَّةُ لِحُزْبِ الصَّفِيحَةِ الْحَلْزَوِيَّةِ	labium limbi tympanicum laminae spiralis TA
السَّفَةُ الدَّهْلِيَّةُ لِحُزْبِ الصَّفِيحَةِ الْحَلْزَوِيَّةِ	labium limbi vestibulare laminae spiralis TA
السُّفْرُ الْكَبِيرُ	labium majus pudendi TA
السَّفَةُ	labium medialis lineae asperae femoris TA
الْإِنْسِيَّةُ لِلْحَطِّ الْفَحْذِيِّ الْحَشِينِ	labium minus pudendi TA
السُّفْرُ الصَّغِيرُ	labium posterius ostii pharyngei tubae auditivae
السَّفَةُ الْحَافِيَّةُ الْمَوْزُونَةُ الْبُاعُورِيَّةُ لِلْمُفْرِجِ	labium posterius ostii uteri TA
السَّفَةُ الْحَافِيَّةُ لِقَوَّةِ	
الرَّجَمِ	
السَّفَةُ الْعُلَوِيَّةُ	labium superius oris TA
السَّفَةُ الْعُلَوِيَّةُ لِحِمَامِ	labium superius valvulae coli
الْقَوْلُونِ	
السَّفَةُ الظِّلْبِيَّةُ	labium tympanicum laminae spiralis
لِلصَّفِيحَةِ الْحَلْزَوِيَّةِ	
السَّفَةُ الْإِخْلِيلِيَّةُ	labium urethrae
السَّفَةُ الرَّجْمِيَّةُ (الْأَمَامِيَّةُ أَوِ الْخَلْفِيَّةُ لِعَنْقِ الرَّحِمِ)	labium uteri
السَّفَةُ الدَّهْلِيَّةُ	labium vestibulare laminae spiralis
لِلصَّفِيحَةِ الْحَلْزَوِيَّةِ	
السَّفَةُ الصَّوْتِيَّةُ (النَّيَّةُ	labium vocale (plica vocalis)
الصَّوْتِيَّةُ)	
أَشْفَاءُ [ف: شَفَا]	labra [sing. labrum]
شَفِيهَى	labrale
الشَّفِيهَى السُّفْلِيَّةُ	labrale inferius
الشَّفِيهَى الْعُلَوِيَّةُ	labrale superius
شَفَا [ج: أَشْفَاءُ]	labrum TA [pl. labra]
شَفَا الْحَقِّ	labrum acetabulare TA
شَفَا الْمَفْصِلِ	labrum articularis TA
شَفَا الْجَوِّفِ الْخُفَّانِيَّ	labrum glenoidale TA
تِيه	labyrinth

labyrinth of ethmoid	النَّيَّةُ الْغُرْبَالِيَّةُ
labyrinthi [sing. labyrinthus]	أَنْبَاهُ [ف: تِه]
labyrinthine	تِيهِي
labyrinthine artery	الشَّرْبَانُ التِيهِي
labyrinthine recess	الرَّدْبُ التِيهِي
labyrinthine system	الْجَهَارُ التِيهِي
labyrinthus TA [pl. labyrinthus]	تِيه [ج: أَنْبَاهُ]
labyrinthus cochlearis TA	النَّيَّةُ الْقَوَّعِيَّةُ
labyrinthus ethmoidalis TA	النَّيَّةُ الْغُرْبَالِيَّةُ
labyrinthus osscus TA	النَّيَّةُ الْعَظْمِيَّةُ
labyrinthus vestibularis TA	النَّيَّةُ الدَّهْلِيَّةُ
lacertus	الْأَمْتِدَادُ
lacertus musculi recti lateralis bulbi TA	الْمُفَافِي لِلْعَصَلَةِ الْمُسْتَقِيمَةِ الرَّحِيَّةِ لِلْمَقْلَةِ (رَبَاطُ الْعَصَلَةِ الْمُسْتَقِيمَةِ الرَّحِيَّةِ لِلْمَقْلَةِ)
lacrimal	دَمْعِي
lacrimal apparatus	الْجَهَارُ الدَّمْعِي
lacrimal artery	الشَّرْبَانُ الدَّمْعِي
lacrimal bay	خَلِيجُ الدَّمْعِ
lacrimal bone	الْعَظْمُ الدَّمْعِي





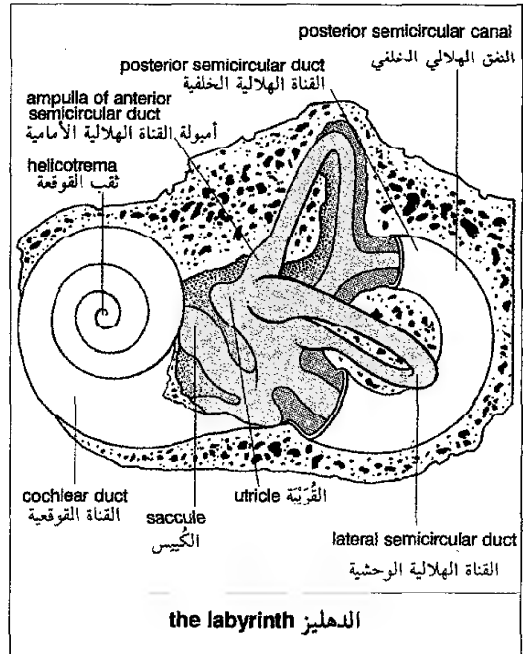

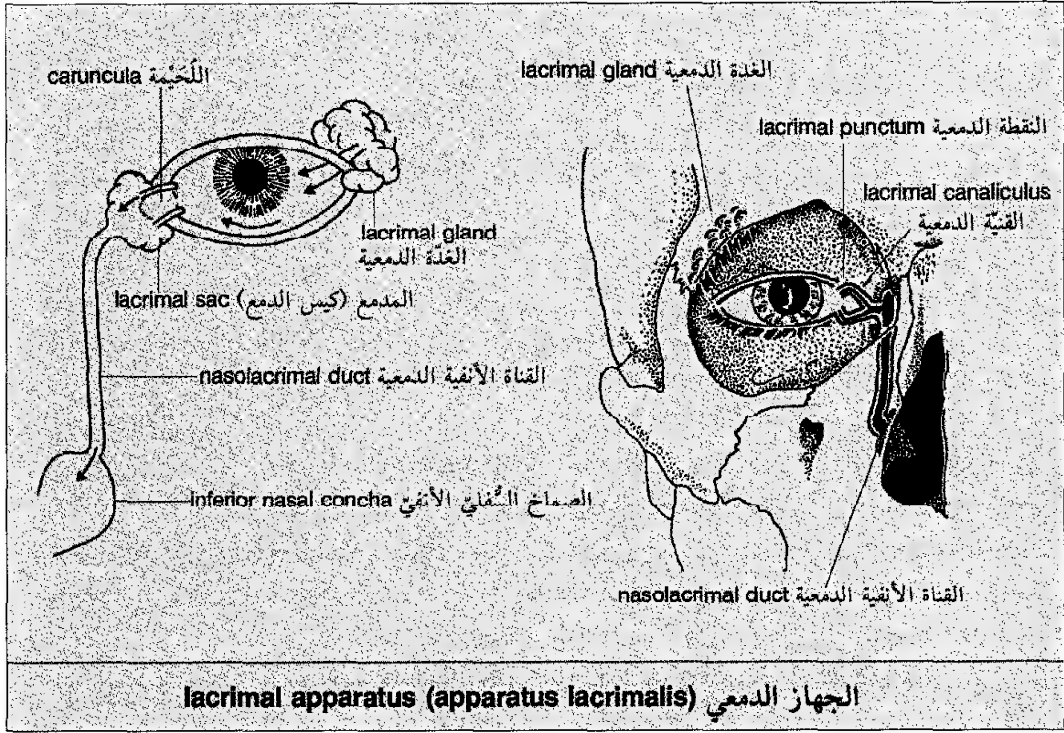

1. القناة الدمعية 2. النقي الدمعي (نسر)
lacrymal canal
فيه القناة الدمعية

اللحمة الدمعية
lacrymal caruncle

القناة الدمعية
lacrymal duct

الشق الدمعي
lacrymal fissure

الطية الدمعية
lacrymal fold

lacrymal fossa (1. fossa glandula lacrymalis 2. sulcus

الحفرة الدمعية 1. حفرة
lacrymalis ossis lacrymalis)
الغدة الدمعية 2. التلم الدمعي للعظم الدمعي)

الغدة الدمعية
lacrymal gland

التلم الدمعي (lacrymal groove (fossa sacci lacrymalis)
(حفرة الكيس الدمعي)

الثلمة الدمعية للفك العلوي
lacrymal incisure of maxilla

البحيرة الدمعية
lacrymal lake

الحافة الدمعية للفك العلوي
lacrymal margin of maxilla

العصب الدمعي
lacrymal nerve

الثلمة الدمعية
lacrymal notch

الثلمة الدمعية للفك العلوي
lacrymal notch of maxilla
الحلقة الدمعية

lacrymal papilla

lacrymal process (processus lacrymalis conchae
الناتئ الدمعي (الناتئ الدمعي للمخارة
nasalis inferior)
الأنفية السفلية)

النقطة الدمعية
lacrymal punctum

كيس الدمع
lacrymal sac

إفراز الدمع
lacrymal secretion

التلم الدمعي للعظم
lacrymal sulcus of lacrymal bone
الدمعي

التلم الدمعي للفك العلوي
lacrymal sulcus of maxilla
الحديبة الدمعية (papilla lacrymalis)

(الحلقة الدمعية)
lacrymal tubercle (papilla lacrymalis)

الوريد الدمعي
lacrymal vein

الدور الدمعي المخاري
lacrimoconchal suture

الدور الدمعي الغربالي
lacrimoethmoidal suture

الدور الدمعي الفك-علوي
lacrimomaxillary suture

متعلق بكيس الدمع والأنف
lacrimonasal

القناة
lacrimonasal duct (ductus nasolacrymalis)

	الأنثى الدُمعية	thyroideae)	هَرَمٌ لالويت (العَصُ الهَرَبِي لِلدَّرَوِيَّة)
lacrimoturbinal suture	الدَّرَزُ الدُمعي المَحاري	lambdoid	لَامِي
lactiferous	ناقل للَبَن	lambdoid ligament (retinaculum musculorum	
lactiferous duct	قناة ناقلَة للَبَن	extensorum pedis inferius)	الرِّباطُ اللَّامِي (تِيْدُ العَصَلَة
lactiferous sinus	1. جَيْبٌ مُؤَلَّد للَبَن 2. جَيْبٌ ناقل للَبَن	الباسطة السُّفلية للَقَدَم)	
lacuna TA [pl. lacurae]	جَوِيَّة [ج: جَوِيَّات]	lambdoid margin of occipital bone (margo	
lacuna magna (fossa navicularis urethrae)	الجَوِيَّة	lambdoideus squamae occipitalis)	الحافة اللَّامِيَّة
	العظمى (المُخَرَّة الزُّورِيَّة لِلإِخْلِيل)	للِعَظْم القَذالي (الحافة اللَّامِيَّة الصَّدِيَّة لِلِعَظْم القَذالي)	
lacuna musculorum TA, lacuna of muscles	الجَوِيَّة	lambdoid margin of parietal bone	الحافة اللَّامِيَّة
	العضلية	للِعَظْم الجداري	
lacuna of vessels	جَوِيَّة الأوعِيَة	lambdoid suture	الدَّرَزُ اللَّامِي
lacuna pharyngis	الجَوِيَّة البُلْعُومِيَّة	lame	صَفِيحَة
lacuna vasorum TA	جَوِيَّة الأوعِيَة (المُرور الأوعِيَة	lame foliacee (foliate lamina)	الصَّفِيحَة الوَرَقِيَّة (بِنَة
	الفخذية)	السَّيْح الصَّام التي توجد في بعض الوحَمات)	
lacunae [sing. lacuna]	جَوِيَّات [ف: جَوِيَّة]	lamel (lamella)	صُفَاخَة
lacunae laterales TA	الجَوِيَّات الوُشْشِيَّة	lamellae [sing. lamella]	مُصَفَّحات [ف: صُفَاخَة]
lacunae of Morgagni (urethral lacunae)	جَوِيَّات	lamellar	صُفَّاجِي
	مورغاني (التَّزَابُثُ الإِخْلِيلِيَّة)	lamellar bone (lamellated bone)	عَظْم صُفَّاجِي
lacunae urethrales TA, lacunae of urethra		lamellosome	جُسيم صُفَّاجِي
	الحَوْبَاتُ الإِخْلِيلِيَّة	lamellated	صُفَّاجِي
lacunar	جَوِيِّي	lamellated bone	عَظْم صُفَّاجِي
lacunar ligament of Gimbernat	الرِّباطُ الجَوِيِّي	lamelliform	صُفَّاجِي الشَّكْل
	لُخَيْمِيرَنات	lamellipodia [sing. lamellipodium]	أَقْدَام صُفَّاجِيَّة [ف: قَدَم صُفَّاجِيَّة] (في الخلية)
lacune	جَوِيَّة	lamellipodium [pl. lamellipodia]	قَدَم صُفَّاجِيَّة [ج: أَقْدَام صُفَّاجِيَّة]
lacunose	مُجَوَّب	lamina TA [pl. laminae]	الصَّفِيحَة [ج: صَفَائِح]
lacunula [pl. lacunulae]	جَوِيَّة [ج: جَوِيَّات]	lamina affixa TA	الصَّفِيحَة المُثَبَّتَة (في الدماغ)
lacunulae [sing. lacunula]	جَوِيَّات [ف: جَوِيَّة]	lamina alaris TA	الصَّفِيحَة الجَنَاحِيَّة
lacus TA [pl. lacus]	بُحِيرَة [ج: بُحَيْرَات]	lamina anterior vaginae muscoli recti abdominis	صَفِيحَة العُومِد الأَمَامي لِلْعَصَلَة المُسْتَقِيمة البَطْنِيَّة TA
lacus lacrimalis TA	البُحِيرَة الدُمعيَّة	lamina arcus vertebrae TA	صَفِيحَة قُوسِ الفُفْرَة
lacus seminalis	البُحِيرَة المَنَوِيَّة (في المَهْبل)	lamina basalis TA	الصَّفِيحَة القَاعِيَّة
ladderlike	سُلْبِي الشَّكْل	lamina basalis choroideae TA	الصَّفِيحَة القَاعِيَّة لِلْمَشِيْمِيَّة
lagna	الحَوَقَلَة (جزء من الطرف العلوي من قناة القوقعة)	lamina basalis corporis ciliaris TA	الصَّفِيحَة
lageniform (flask-shaped)	حَوَقَلِي الشَّكْل		
Laimer-Haeckerman area	بَاحَة لَيمِر - هِيكِرْمَان (في		
	البلعوم السُّفلي وأعلى المريء)		
Lalouette's pyramid (lobus pyramidalis glandulae			

القاعدية للجسم الهدبي
lamina basilaris ductus cochlearis TA
القاعدية للقناة القوقعية
lamina cartilaginis cricoideae TA
الجلقي
lamina cartilaginis lateralis tubae auditivae TA
الصفحة الوحشية لغضروف النفير
lamina cartilaginis medialis tubae auditivae TA
الصفحة الإنسية لغضروف النفير
lamina cartilaginis thyroideae dextra et sinistra
صفحة الغضروف الدرقي (اليمين واليسرى)
lamina choroidca cpithelialis thalami TA
المشيموية الظهارية المهاجرة
lamina choroidea epithelialis ventriculi lateralis
الصفحة المشيموية الظهارية للبطين الجانبي
lamina choroidea epithelialis ventriculi quarti
الصفحة المشيموية الظهارية للبطين الرابع
lamina choroidcapillaris TA
الصفحة المشيموية الشعيرية
lamina cribrosa ossis ethmoidalis TA
الصفحة الوضفوية للعظم الغربالي
lamina cribrosa sclerae TA
الصفحة المصفوية للصلبة
lamina dentalis
الصفحة السنية
lamina dentata (labium limbi vestibulare laminae
spiralis)
الصفحة المسننة (الشفة الغليزية لحوف الصفحة الحلزونية)
lamina dura
الصفحة الصلبة
lamina episcleralis TA
الصفحة فوق الصلبة
lamina externa cranii TA
الصفحة الخفية الظاهرة
lamina externa ossium cranii
الصفحة الخفية الظاهرة
lamina fibrocartilaginea interpubica (discus
interpubicus)
الصفحة الليفيّة الغضروفية بين العانية (القرص العاني)
lamina foliate (lame foliaceae)
الصفحة الورقية

الصفحة السمراء للصلبة
lamina fusca sclerae TA
lamina granularis externa corticis cerebri TA
الصفحة الحبيبية الظاهرة لقشرة المخ
lamina granularis interna corticis cerebri TA
الصفحة الحبيبية الباطنة لقشرة المخ
lamina horizontalis ossis palatini TA
الصفحة الأفقية للعظم الحنكي
lamina interna cranii TA
الصفحة الداخلية الغائرة
lamina interna ossium cranii
الصفحة الخفية الغائرة
lamina lateralis cartilaginis tubae auditivae
الصفحة الوحشية لغضروف النفير
lamina lateralis processus pterygoidei TA
الصفحة الوحشية للناثيء الجناحي
lamina limitans anterior corneae TA
الصفحة المحددة الأمامية للقرنية
lamina limitans posterior corneae TA
الصفحة المحددة الخلفية للقرنية
lamina medialis cartilaginis tubae auditivae
الصفحة الإنسية لغضروف النفير
lamina medialis processus pterygoidei TA
الصفحة الإنسية للناثيء الجناحي
lamina medullaris lateralis corporis striati TA
الصفحة النخاعية الوحشية للجسم المخطط
lamina medullaris medialis corporis striati TA
الصفحة النخاعية الإنسية للجسم المخطط
lamina medullaris transversa corporis
quadrigemini
الصفحة النخاعية المستعرضة للجسم الرباعي التوائم
lamina membranacea tubae auditivae TA
الصفحة الغشائية للنفير
lamina mesenterii propria
الصفحة المساريقية المخصوصة
lamina modiolii TA
صفحة عماد القوقعة
lamina moleculars corticis cerebri TA
الصفحة الجزيئية للقشرة المخية
lamina multiformis corticis cerebri TA
الصفحة المتعددة الأشكال

الْمُتَعَدَّدَةُ الْأَشْكَالِ لِلْقِشْرَةِ الْمُخَيَّةِ
 lamina muscularis mucosae coli TA الصَّفِيحَةُ
 الْعَضَلِيَّةُ الْمُخَاطِيَّةُ لِلْقَوْلُونِ
 lamina muscularis mucosae esophagi TA الصَّفِيحَةُ
 الْعَضَلِيَّةُ الْمُخَاطِيَّةُ لِلْمَرِيءِ
 lamina muscularis mucosae gastris TA الصَّفِيحَةُ
 الْعَضَلِيَّةُ الْمُخَاطِيَّةُ لِلْمَعِدَةِ
 lamina muscularis mucosae intestini crassi TA
 الصَّفِيحَةُ الْعَضَلِيَّةُ الْمُخَاطِيَّةُ لِلْمَعَى الْعَلِيظِ (لِلْقَوْلُونِ)
 lamina muscularis mucosae intestini recti TA الصَّفِيحَةُ
 الْعَضَلِيَّةُ الْمُخَاطِيَّةُ لِلْمُسْتَقِيمِ
 lamina muscularis mucosae intestini tenuis TA
 الصَّفِيحَةُ الْعَضَلِيَّةُ الْمُخَاطِيَّةُ لِلْمَعَى الدَّقِيقِ
 lamina muscularis mucosae TA الصَّفِيحَةُ الْعَضَلِيَّةُ
 الْمُخَاطِيَّةُ
 lamina muscularis mucosae oesophagi TA
 الصَّفِيحَةُ الْعَضَلِيَّةُ الْمُخَاطِيَّةُ لِلْمَرِيءِ
 lamina muscularis mucosae recti TA الصَّفِيحَةُ
 الْعَضَلِيَّةُ الْمُخَاطِيَّةُ لِلْمُسْتَقِيمِ
 lamina of cricoid cartilage صَفِيحَةُ الْعُضْرُوفِ الْحَلْقِيِّ
 lamina of septum pellucidum صَفِيحَةُ الْحَاجِزِ
 الشَّفَافِ
 lamina of thyroid cartilage صَفِيحَةُ الْعُضْرُوفِ الدَّرَقِيِّ
 lamina of vertebral arch صَفِيحَةُ قَوْسِ الْفَقْرَةِ
 lamina orbitalis ossis ethmoidalis TA الصَّفِيحَةُ
 الْحَاجِزِيَّةُ لِلْعَظْمِ الْغُرْبَالِيِّ
 lamina parietalis pericardii serosi TA الصَّفِيحَةُ
 الْجِدَارِيَّةُ الْمَصْلِيَّةُ لِلتَّامُورِ
 lamina parietalis tunicae vaginalis propriae
 testis الصَّفِيحَةُ الْجِدَارِيَّةُ لِلْغِلَافَةِ الْغِمْدِيَّةِ لِلْحُصِيَّةِ
 lamina parietalis tunicae vaginalis testis TA
 الصَّفِيحَةُ الْجِدَارِيَّةُ لِلْغِلَافَةِ الْغِمْدِيَّةِ لِلْحُصِيَّةِ
 lamina perpendicularis ossis ethmoidalis TA
 الصَّفِيحَةُ الْعَمُودِيَّةُ لِلْعَظْمِ الْغُرْبَالِيِّ
 lamina perpendicularis ossis palatini TA الصَّفِيحَةُ
 الْعَمُودِيَّةُ لِلْعَظْمِ الْحَنَكِيِّ

lamina plexiformis corticis cerebri TA الصَّفِيحَةُ
 الصُّفْرِيَّةُ الشَّكْلِ لِلْقِشْرَةِ الْمُخَيَّةِ
 lamina posterior vaginae muscoli recti abdominis
 TA الصَّفِيحَةُ الْخَلْفِيَّةُ لِعِمْدِ الْعَضَلِ الْمُسْتَقِيمَةِ الْبَاطِنَةِ
 lamina pretrachealis fasciae cervicalis TA
 الصَّفِيحَةُ أَمَامَ الرُّعَامِيَّةِ لِلْفَاقَةِ الرَّقَبِيَّةِ
 lamina prevertebralis fasciae cervicalis TA
 الصَّفِيحَةُ أَمَامَ الْفَقْرِيَّةِ لِلْفَاقَةِ الرَّقَبِيَّةِ
 lamina profunda fasciae temporalis TA الصَّفِيحَةُ
 الْعَمِيقَةُ لِلْفَاقَةِ الصَّدْعِيَّةِ
 lamina profunda muscoli levatoris palpebrae
 superioris TA الصَّفِيحَةُ الْعَمِيقَةُ لِلْعَصَلَةِ الرَّافِعَةِ لِلْجَنَنِ
 الْعُلَوِيِّ
 lamina propria membranae tympani الصَّفِيحَةُ
 الْمَخْصُوصَةُ لِنَشَاءِ الطَّبْلِ
 lamina propria mucosae TA الصَّفِيحَةُ الْمُخَاطِيَّةُ
 الْمَخْصُوصَةُ
 lamina pyramidalis externa corticis cerebri TA
 الصَّفِيحَةُ الْهَرَمِيَّةُ الظَّاهِرَةُ لِقِشْرَةِ الْمُخِ
 lamina pyramidalis ganglionaris corticis cerebri
 TA الصَّفِيحَةُ الْهَرَمِيَّةُ الْعُقْدِيَّةُ لِقِشْرَةِ الْمُخِ
 lamina pyramidalis interna corticis cerebri TA
 الصَّفِيحَةُ الْهَرَمِيَّةُ الْبَاطِنَةُ لِقِشْرَةِ الْمُخِ
 lamina reticularis الصَّفِيحَةُ الشَّبَكِيَّةُ
 lamina rostralis الصَّفِيحَةُ الْمُنْتَقَرِيَّةُ
 lamina septi pellucidi TA صَفِيحَةُ الْحَاجِزِ الشَّفَافِ
 lamina spiralis ossea TA الصَّفِيحَةُ الْحَلَزُونِيَّةُ الْعَظْمِيَّةُ
 lamina spiralis secundaria TA الصَّفِيحَةُ الْحَلَزُونِيَّةُ
 الثَّانَوِيَّةُ
 lamina superficialis fasciae cervicalis TA الصَّفِيحَةُ
 السُّطْحِيَّةُ لِلْفَاقَةِ الرَّقَبِيَّةِ
 lamina superficialis fasciae temporalis TA
 الصَّفِيحَةُ السُّطْحِيَّةُ لِلْفَاقَةِ الصَّدْعِيَّةِ
 lamina superficialis muscoli levatoris palpebrae
 superloris TA الصَّفِيحَةُ السُّطْحِيَّةُ لِلْعَصَلَةِ الرَّافِعَةِ
 لِلْجَنَنِ الْعُلَوِيِّ

lamina suprachoroidea TA	الصَّفِيحَةُ قَوْقَ المَشِيمِيَّةِ
lamina supraneuroporica	الصَّفِيحَةُ قَوْقَ المَسَمِّ العَصَبِيِّ
lamina tectalis mesencephali TA	صَفِيحَةُ سَقْفِ الدِّمَاغِ المُتَوَسِّطِ
lamina terminalis hypothalami TA	الصَّنْبِيحَةُ الانْتِهَائِيَّةُ لِلْوَطَاءِ
lamina tragi TA, lamina tragica	صَفِيحَةُ الزَّنَمَةِ
lamina vasculosa chorioideae	الصَّفِيحَةُ الوِعَائِيَّةُ لِلْمَشِيمِيَّةِ
lamina vasculosa chorioideae TA	الصَّنْبِيحَةُ الوِعَائِيَّةُ لِلْمَشِيمِيَّةِ
lamina vasculosa testis (tunica vasculosa testis)	الصَّنْبِيحَةُ الوِعَائِيَّةُ لِلْحُصَّةِ (الْغَلَالَةُ الوِعَائِيَّةُ لِلْحُصَّةِ)
lamina visceralis pericardii TA	الصَّنْبِيحَةُ الحَشَوِيَّةُ لِلتَّامُورِ
lamina visceralis tunicae vaginalis propriae testis TA	الصَّنْبِيحَةُ الحَشَوِيَّةُ لِلْغَلَالَةِ الْغَمْدِيَّةِ الْمُخْصُوصَةِ لِلْحُصَّةِ
lamina visceralis tunicae vaginalis testis	الصَّنْبِيحَةُ الحَشَوِيَّةُ لِلْغَلَالَةِ الْغَمْدِيَّةِ لِلْحُصَّةِ
lamina vitrea	الصَّفِيحَةُ الرُّجَاجِيَّةُ
lamina zonalis of cerebellum	الصَّنْبِيحَةُ الْمُتَطَيِّفَةُ لِلْمُخْنِجِ
laminae [sing. lamina]	صَفَائِحُ [ف: صَفِيحَةٌ]
laminae albae cerebelli TA	الصَّفَائِحُ الْبَيْضَاءُ الْمُخْرِجِيَّةُ
laminae mediastinales	الصَّفَائِحُ الْمُتَصِفِيَّةُ
laminae medullares thalami interna et externa TA	الصَّفَائِحُ الثَّلَاجِيَّةُ الْوَهَادِيَّةُ الْغَائِرَةُ وَالظَّاهِرَةُ
laminar (laminar)	صَفَائِحِي
lamination	اضْطِفَاحٌ؛ انْتِظَامُ صَفَائِحِي
lanceolate	سِنَائِي الشُّكْلِ
Landzert's fossa (recessus paraduodenalis)	حُفْرَةُ لاندزيرت (الرَّوْدَبُ السُّبَاوِرُ لِلْإِنْتَاعَشَرِيِّ)
Langenbeck's triangle	مُثَلَّثُ لَانْغِبِك (فِي الْفَخْذِ)

Langer's muscle	عَضَلَةُ لَانْغَر (أَلْيَافٌ عَضَلِيَّةٌ تَمْتَدُّ مِنَ الْعَضَلَةِ الصَّدْرِيَّةِ الْكَبِيرَةِ إِلَى مَغْرَزِ الْعَضَلَةِ الظَّهْرِيَّةِ الْعَرِيضَةِ)
Langerhans' islets	جُزُرُ لَانْغَرْهَانْسْ
language	لُغَةٌ
language area	بَاحَةُ اللُّغَةِ
language zone	مُتَطَلِّقَةُ اللُّغَةِ
laniary	مُمَرِّقَةٌ (س)
lanuginous	أَزْغَبٌ
lanugo TA	رَغَبٌ
lanulous	أَزْغَبٌ
laparo-	سَابِقَةٌ بِمَعْنَى الْبَطْنِ
large	كَبِيرٌ
large bowel	الْأَمْعَاءُ الْعَلِيظَةُ
large intestine	الِمَعَى الْعَلِيظُ
Larrey's cleft (trigonum sternocostale)	فَلْحُ لَارِي (الْمُثَلَّثُ الْقَصْبِيُّ الصُّلْبِيُّ)
laryngeal	حَنَجْرِيٌّ
laryngeal artery	الشَّرْيَانُ الحَنَجْرِيٌّ
laryngeal cartilage of Luschka (cartilago sesamoidea ligamenti vocalis)	الْعُضْرُوفُ الحَنَجْرِيُّ (بِحَسَبِ لُوشْكََا (الْعُضْرُوفُ السُّسْمَانِيَّ لِلْحَبْلِ الصَّوْتِيِّ)
laryngeal cavity	جَوْفُ الحَنَجْرَةِ
laryngeal commissure	الصُّوَارُ الحَنَجْرِيٌّ
laryngeal follicle	جُرَيْبٌ حَنَجْرِيٌّ
laryngeal nucleus	النَّوَاءُ الحَنَجْرِيَّةُ
laryngeal plexus	الصَّنْبِيرَةُ الحَنَجْرِيَّةُ
laryngeal pouch (sacculus laryngis)	الْجَيْبَةُ الحَنَجْرِيَّةُ (الْكَيْسُ الحَنَجْرِيٌّ)
laryngeal prominence, laryngeal protuberance	النَّاشِزَةُ الحَنَجْرِيَّةُ؛ الْحَرْقَدَةُ
laryngeal region	النَّاسِيَةُ السَّنْبَرِيَّةُ
laryngeal sac (ventriculus laryngis)	كَيْسُ الحَنَجْرَةِ (بَطْنُ السَّنْبَرَةِ)
laryngeal saccule (sacculi of larynx)	الْكَيْسُ الحَنَجْرِيٌّ
laryngeal sphincter	الْمَصْرَةُ الحَنَجْرِيَّةُ

laryngeal web	وَتْرَةُ الْحَنَجَرَةِ
larynges [sing. larynx]	حَنَاجِر [ف: حَنَجَرَة]
laryngopharyngeal	حَنَجْرِيٌّ بُلْعُومِيٌّ
laryngopharyngeal cavity	الْجَوْفُ الْحَنَجْرِيُّ الْبُلْعُومِيٌّ
laryngopharyngeal recess	الرَّدْبُ الْحَنَجْرِيُّ الْبُلْعُومِيٌّ
laryngopharyngeus (musculus constrictor pharyngis inferior)	مُضَيِّقَةُ الْحَنَجَرَةِ السُّفْلِيَّة (عضلة)
laryngotracheal	حَنَجْرِيٌّ رُغَامِيٌّ
laryngotracheal groove	الْتَلَمُ الْحَنَجْرِيُّ الرُّغَامِيٌّ
larynx TA [pl. larynges]	الْحَنَجَرَة [ج: حَنَاجِر]
lash (eye lash)	أَهْدَابُ الْعَيْنِ
laterad	نَحْوَ الْجَانِبِ
lateral	وَحْشِيٌّ؛ جَانِبِيٌّ
lateral angle of border of tibia	الزَّائِيَةُ الرُّوْحَشِيَّةُ



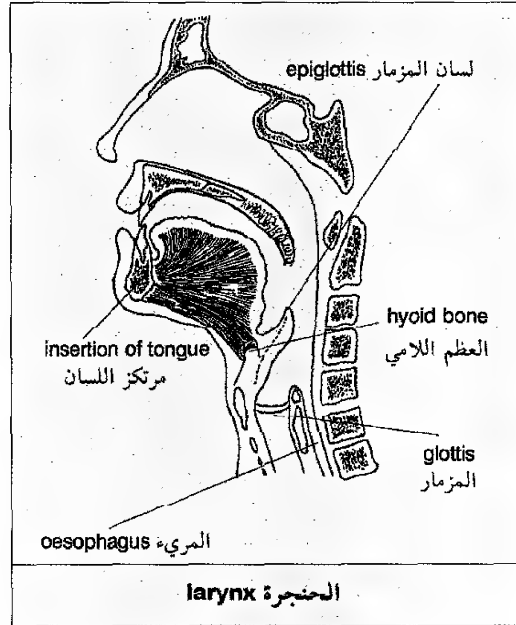

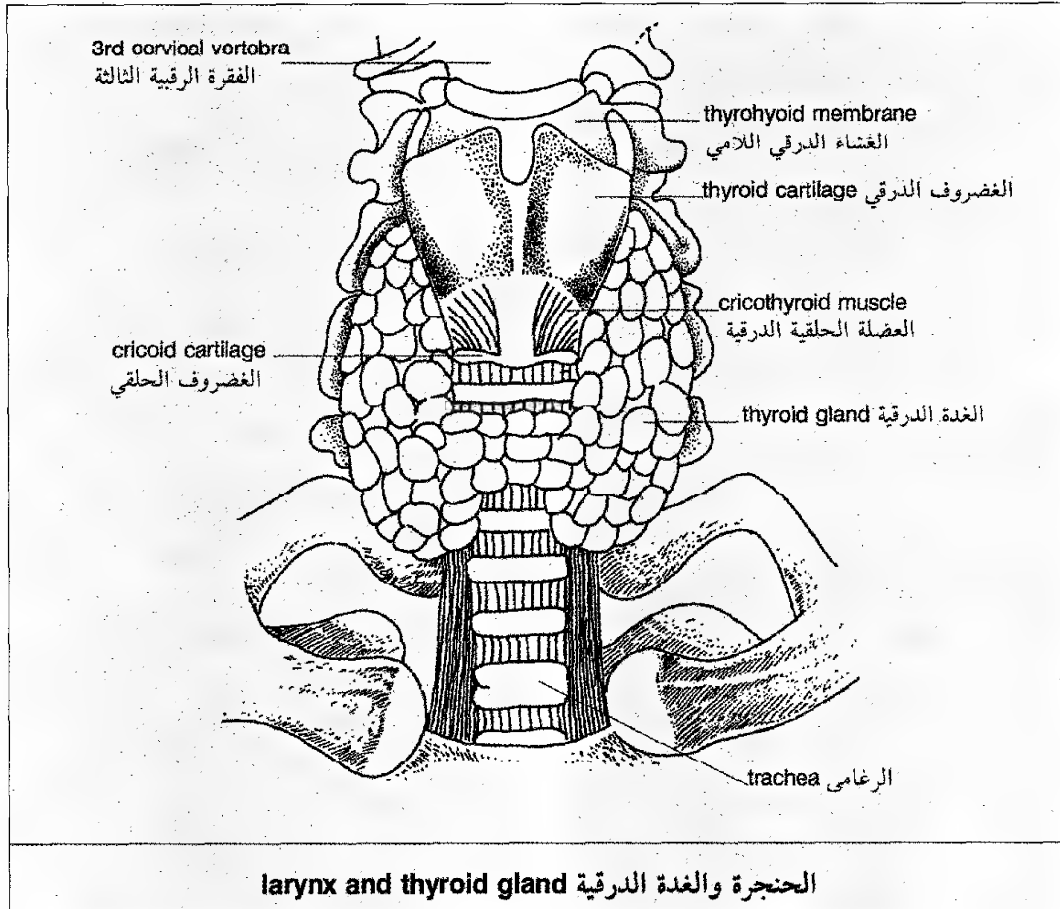

lateral angle of eye	الرَّأْيَةُ الْوَحْشِيَّةُ لِلْعَيْنِ (الْإِصْبَاحُ)	القَلَمُ الْوَحْشِيُّ لِلجَبِّ (sulcus sinus transversus)
lateral angle of humerus	الرَّأْيَةُ الْوَحْشِيَّةُ لِلْعَصْدِ	الْوَحْشِيُّ لِلْعَظْمِ الصُّدْغِيِّ (تَلَمَّ الْجَبِّ الْمُسْتَعْرِضِ)
lateral angle of scapula	الرَّأْيَةُ الْوَحْشِيَّةُ لِلْكَتِفِ	lateral groove for sigmoidal part of lateral sinus
lateral bursa of gastrocnemius muscle	الْجَرَابُ الْوَحْشِيُّ لِعَصَلَةِ السَّاقِ	التَّلَمُ الْوَحْشِيُّ لِلْجُزْءِ السَّيْنِيِّ لِلْجَبِّ الْوَحْشِيِّ
		الرَّأْسُ الْوَحْشِيُّ لِعَصَلَةِ السَّاقِ
lateral canthus	اللِّحَاطُ؛ الرَّأْيَةُ الْوَحْشِيَّةُ لِلْعَيْنِ	الرَّأْسُ الْوَحْشِيُّ لِلْعَصَلَةِ الثَّلَاثِيَّةِ الرَّؤُوسِ الْعَصْدِيَّةِ
lateral cartilage of nose	الْعَضْرُوفُ الْوَحْشِيُّ لِلْأَنْفِ	lateral head of triceps extensor cubiti muscle
lateral cleft lip	الشَّقَّةُ الْمَشْقُوقَةُ الْجَانِبِ	الرَّأْسُ الْوَحْشِيُّ لِلْعَصَلَةِ الثَّلَاثِيَّةِ الرَّؤُوسِ الْبَاسِطَةِ لِلْمِرْفَقِ
lateral column	الْعَمُودُ الْوَحْشِيُّ	الْقَرْنُ الْوَحْشِيُّ
lateral column of spinal cord	الْعَمُودُ الْوَحْشِيُّ لِلنَّخَاعِ	lateral horn of coccyx
lateral commissure of eyelids	صَوَارُ الْجَفْنَيْنِ الْوَحْشِيِّ	الْقَرْنُ الْوَحْشِيُّ لِلْعُضْصِ
lateral condyle	الْقَمَّةُ الْوَحْشِيَّةُ	lateral horn of hyoid bone
lateral condyle of femur (condylus lateralis femoris)	لَقَمَةُ الْفَخِذِ الْوَحْشِيَّةِ	الْأَلَامِيُّ
lateral condyle of humerus	لَقَمَةُ الْعَصْدِ الْوَحْشِيَّةِ	lateral horn of spinal cord
lateral condyle of tibia	لَقَمَةُ الطُّنْبُوبِ الْوَحْشِيَّةِ	الْقَرْنُ الْوَحْشِيُّ لِلرَّجَمِ
lateral cord	الْحَبْلُ الْوَحْشِيُّ (فِي الصَّفِيرَةِ الْعَصْدِيَّةِ)	lateral incisor [ج: الرَّبَاعِيَّاتِ]
lateral crest	الْعُرْفُ الْوَحْشِيُّ	lateral incisure of sternum (incisura claviclaris sterni)
lateral crest of fibula (margo posterior fibulae)		الثَّلْمَةُ الْوَحْشِيَّةُ لِلْقَصَصِ (الثَّلْمَةُ التَّرْقُوبِيَّةُ لِلْقَصَصِ)
		الجَوَابَاتُ الْوَحْشِيَّةُ
lateral crus of greater alar cartilage	الْعُرْفُ الْوَحْشِيُّ لِلْسَّطِيَّةِ (الْحَافَةُ الْخَلْفِيَّةُ لِلْسَّطِيَّةِ)	lateral lamina of cartilage of auditory tube
lateral crus of superficial inguinal ring	السَّاقُ الْوَحْشِيُّ لِلْعَضْرُوفِ الْجَنَاحِيِّ الْكَبِيرِ	الصَّفِيحَةُ الْوَحْشِيَّةُ لِلْعَضْرُوفِ النَّفِيرِ
		الصَّفِيحَةُ الْوَحْشِيَّةُ لِلنَّائِيءِ الْجَنَاحِيِّ
lateral enamel strand (lateral dental lamina)	طَاقُ الْمِيْنَاءِ الْوَحْشِيِّ (الصَّفِيحَةُ السَّيْنِيَّةُ الْوَحْشِيَّةُ)	الْقَتِيلُ الْوَحْشِيُّ
lateral epicondyle of femur	لَقِيْمَةُ الْفَخِذِ الْوَحْشِيَّةِ	الرِّبَاطُ الْوَحْشِيُّ
lateral epicondyle of humerus	لَقِيْمَةُ الْعَصْدِ الْوَحْشِيَّةِ	lateral ligament of ankle joint (ligamentum laterale articulationis talocruralis)
lateral fissure	الشَّقُّ الْوَحْشِيُّ	الْكَاجِلِيُّ السَّائِي
lateral fissure of cerebrum	الشَّقُّ الْوَحْشِيُّ لِلْمُخِّ	الرِّبَاطُ الْوَحْشِيُّ لِلْمَفْصِلِ الْفَكِّيِّ
lateral flexion	ثَنِّي جَانِبِيٍّ؛ ثَنِّي وَحْشِيٍّ	لَا رَنَاتُ لِسَانِيَّةٍ وَحْشِيَّةٍ
lateral fossa of cerebrum	الْحُفْرَةُ الْوَحْشِيَّةُ لِلْمُخِّ	الشَّقَّةُ الْوَحْشِيَّةُ
lateral funiculus of medullae oblongata	الْحَبْلَةُ الْوَحْشِيَّةُ لِلْبَصَلَةِ	لِلْحَظِّ الْحَسَنِ الْفَخْذِيِّ
lateral groove for lateral sinus of occipital bone		

lateral malleolus الكَعْبُ الْوَحْشِيّ
 lateral malleolus of fibula الكَعْبُ السَّطَوِيُّ الْوَحْشِيّ
 lateral margin of orbit الحَاقَةُ الْوَحْشِيَّةُ لِلْحَجَاجِ
 lateral mass of atlas الكُتْلَةُ الْوَحْشِيَّةُ لِلْفَهْفَهَةِ
 lateral mass of sacrum (pars lateralis ossis sacri)
 الكُتْلَةُ الْوَحْشِيَّةُ لِلْعَمْجَرِ (الْجُزْءُ الْوَحْشِيُّ لِعَظْمِ الْعَمْجَرِ)
 lateral mass of vertebrae (pediculus arcus
 vertebrae) الكُتْلَةُ الْوَحْشِيَّةُ لِلْفَقْرَةِ (غُثَيْفَةُ قَوْسِ الْفَقْرَةِ)
 lateral meniscofemoral ligament (ligamentum
 meniscofemorale posterius) الرِّبَاطُ الْهَلَالِيُّ الْفَخْذِيُّ
 الْوَحْشِيُّ (الرِّبَاطُ الْهَلَالِيُّ الْفَخْذِيُّ السُّفْلِيُّ)
 lateral meniscus الْهَلَالَةُ الْوَحْشِيَّةُ
 lateral meniscus of knee joint الْهَلَالَةُ الْوَحْشِيَّةُ لِفَصْلِ
 الرُّكْبَةِ
 lateral nasal cartilage الْعُضْرُوفُ الْأَنْفِيِّ الْوَحْشِيّ
 lateral nasal process النَّاتِئُ الْأَنْفِيُّ الْوَحْشِيّ
 lateral neck of vertebra (pediculus arcus
 vertebrae) الْعُنُقُ الْوَحْشِيُّ لِلْفَقْرَةِ (غُثَيْفَةُ قَوْسِ الْفَقْرَةِ)
 lateral nucleus النُّوَاءُ الْوَحْشِيَّةُ
 lateral occlusion إِطْبَاقٌ جَانِبِيّ
 lateral orbital tubercle الْخُدْيَةُ الْحَاجِجِيَّةُ الْوَحْشِيَّةُ
 lateral palpebral tubercle الْخُدْيَةُ الْجَفْنِيَّةُ الْوَحْشِيَّةُ
 lateral part of occipital bone الْجُزْءُ الْوَحْشِيُّ لِلْعَظْمِ
 الْقَذَالِيِّ
 lateral plate الصَّفِيحَةُ الْوَحْشِيَّةُ
 lateral plexus الصُّفَيْرَةُ الْوَحْشِيَّةُ
 lateral process of calcaneus (sustentaculum tali)
 النَّاتِئُ الْوَحْشِيُّ لِلْعَقَبِ (مِنَاقُ الْعَقَبِ)
 lateral process of mammary gland (processus
 lateralis glandulae mammariae) النَّاتِئُ الْوَحْشِيُّ
 لِلثَدِيِّ
 lateral profile مَنَظَرٌ جَانِبِيّ
 lateral sacral crest الْغُرْفُ الْوَحْشِيُّ لِلْعَمْجَرِ
 lateral sinus الْعَجِيْبُ الْوَحْشِيّ
 lateral sulcus التَّلَمُ الْوَحْشِيّ
 lateral sulcus for sigmoidal part of lateral sinus

التَّلَمُ الْوَحْشِيُّ لِلْجُزْءِ السَّيْنِيِّ لِلْجَيْبِ الْوَحْشِيِّ
 lateral surface السَّطْحُ الْوَحْشِيّ؛ سَطْحٌ جَانِبِيّ
 lateral ventricle الْبُطْنُ الْوَحْشِيّ
 lateral ventricle of cerebrum الْبُطْنُ الْمَحْيُ الْجَانِبِيّ
 lateral wall جِدَارٌ جَانِبِيّ
 lateral wing of sacrum الْجَنَاحُ الْوَحْشِيُّ لِلْعَمْجَرِ
 lateral wing of sphenoid bone الْجَنَاحُ الْوَحْشِيُّ
 لِلْعَظْمِ الْوَيْدِيِّ
lateralis TA وَحْشِيّ (في الأسماء التشريحية)
lateralward نَحْوُ الْجَانِبِ
latero- سابقة بمعنى الْجَانِبِ
lateroabdominal بَطْنِيّ جَانِبِيّ
laterodorsal ظَهْرِيّ جَانِبِيّ
lateromarginal متعلق بالهَامِشِ الْجَانِبِيّ
Latham's circle دَائِرَةُ لَاثَام (مساحة أصمبة القلب عند الفحص
 بِالْقَرَعِ)
latissimus dorsi muscle الْعَصَلَةُ الظَّهْرِيَّةُ الْعَرِيضَةُ
latissimus TA عَرِيض
lattice شَبِيكَةٌ
latus TA [pl. latera] الخَاصِرَةُ ث: خَاصِرَتَانِ؛ ج: خَوَاصِرٌ
Lauth's ligament (ligamentum transversum atlantis)
 رِبَاطُ لَوْت (الرِّبَاطُ الْفَهْقِيُّ الْمُسْتَعْرِضُ)
laxator مُرَخِّعٌ؛ مُرْخِةٌ
laxator tympani major (ligamentum mallei antierius
 TA) مُرْخِي الطَّبْلَةِ الْكَبِيرِ (الرِّبَاطُ الْبَطْرَقِيُّ الْأَمَامِيّ)
laxator tympani minor (ligamentum mallei laterale
 TA) مُرْخِي الطَّبْلَةِ الصَّغِيرِ (الرِّبَاطُ الْبَطْرَقِيُّ الْوَحْشِيّ)
layer طَبَقَةٌ
layer of rods and cones طَبَقَةُ النَّبَايِيتِ وَالْمَخَارِيطِ
leaflet وَرِيقَةٌ
leaflike وَرَقِيّ الشَّكْلِ
leash مَضْفُورَةٌ
Leber's plexus ضَمْفِيرَةُ لِيْبِر (بين الجسم الهديبي والصلبة في
 الْعَيْنِ)
leeway space خَيْرُ التَّفَاوُتِ [أَسْنَانُ]
left أَيْسَرُ؛ يُسْرَى

left auricle of heart	أُذُنَةُ الْأَذِينِ الْأَيْسَرِ	lenticulostriate	عَدَسِيٌّ مُخَطَّطِي
left flexure of colon	الثَّنِيَّةُ الْقَوْلُونِيَّةُ الْيُسْرَى	lenticulostriate artery	الشَّرْيَانُ الْعَدَسِيُّ الْمُخَطَّطِي
left heart	الْقَلْبُ الْأَيْسَرُ	lenticulothalamic	عَدَسِيٌّ مِهَادِي
left surface of heart	السَّطْحُ الْأَيْسَرُ لِلْقَلْبِ	lenticulothalamic tract	السَّبِيلُ الْعَدَسِيُّ الْمِهَادِي
left ventricle of heart	البُطَيْنُ الْقَلْبِيُّ الْأَيْسَرُ	lenticulus [pl. lenticuli]	عُدَيْسَةٌ [ج: عُدَيْسَات]
lemnisci [sing. lemniscus]	قَتَائِلُ [ف: قَتِيل]	lentiform	عَدَسِيُّ الشَّكْلِ
lemniscus TA [pl. lemnisci]	قَتِيلُ [ج: قَتَائِل]	lentiform bone	العَظْمُ الْعَدَسِيُّ الشَّكْلِ
lemniscus lateralis TA	القَتِيلُ الْوَحْشِي	lentiform nodule (processus lenticularis-incudis)	العُقَيْدَةُ الْعَدَسِيَّةُ (النَّاتِيءُ الْعَدَسِيُّ السَّنْدَانِي)
lemniscus medialis TA	القَتِيلُ الْإِنْسِي	lentiform nucleus	النَّوَاءُ الْعَدَسِيَّةُ
lemniscus sensitivus	القَتِيلُ الْحَسِّي	Leonardo's band (trabecula septomarginalis)	شَرِيْطُ لِيُونَارْدُو (الْتَرَبِيْطُ الْحَاجِزِيُّ الْخَافِي)
lemniscus spinalis TA	القَتِيلُ النُّخَاعِي		
lemniscus trigeminalis TA	القَتِيلُ الثَّلَاثِي التَّوَامِ	leptomeningeal	متعلِّقٌ بِالسَّحَايَا الرَّقِيْقَةِ
length	طَوْلُ	leptomeninges [sing. leptomeningx]	السَّحَايَا الرَّقِيْقَةُ [ف:]
length-breadth index	مُنْسَبُ الطَّوْلِ إِلَى الرَّسْخِ		سِحَاءَةٌ رَقِيْقَةٌ [ج: سَمَايَا]
length-height index	مُنْسَبُ الطَّوْلِ إِلَى الارتفاعِ	leptomeninx [pl. leptomeninges]	سِحَاءَةٌ رَقِيْقَةٌ [ج: سَمَايَا]
Lennhoff's index	مُنْسَبُ لِيْنِهَاف		رَقِيْقَةٌ [ج: سَمَايَا]
length receptor	مُسْتَقْبِلَةُ التَّطْوِيلِ	lesser	أَصْغَرُ، صُغْرَى
lens	عَدَسَةٌ	lesser circle of iris	الدَّائِرَةُ الْقُرْجِيَّةُ الصُّغْرَى
lens apparatus	جِهَازُ الْعَدَسَةِ (فِي الْعَيْنِ)	lesser cornu	الْقَرْنُ الصَّغِيرُ
lens nucleus	نَوَاءُ الْعَدَسَةِ (فِي الْعَيْنِ)	lesser curvature	الْأَنْحِنَاءُ الصَّغِيرُ
lens pit	وَهْدَةُ الْعَدَسَةِ	lesser curvature of stomach (curvatura gastrica minor TA)	الْأَنْحِنَاءُ الصَّغِيرُ لِلْمَعِدَةِ
lens whorl	دَوَارَةُ الْعَدَسَةِ	lesser epiploon	الثَّرْبُ الصَّغِيرُ
lens zonule	الْطُّبْقَةُ الْعَدَسِيَّةُ	lesser horn of hyoid bone	الْقَرْنُ الصَّغِيرُ لِلْعَظْمِ اللَّامِي
lenticula	النَّوَاءُ الْعَدَسِيَّةُ	lesser lip of pudendum	الشُّفْرُ الصَّغِيرُ
lenticular	عَدَسِيٌّ	lesser omentum	الثَّرْبُ الصَّغِيرُ
lenticular bone of hand (os pisiforme TA)	العَظْمُ الْعَدَسِيُّ فِي الْيَدِ (العَظْمُ الْجَمَصِي)	lesser ring of iris	الْحَلْقَةُ الصُّغْرَى لِلْقُرْجِيَّةِ
lenticular capsule	مِخْفَظَةُ الْعَدَسَةِ	lesser sac of peritoneal cavity (omental bursa)	الْكَيْسُ الصَّغِيرُ لِحُجُوفِ الصَّفَاقِ (الْجَرَابُ الثَّرْبِي)
lenticular fasciculus	الْحُرْمَةُ الْعَدَسِيَّةُ	lesser trochanter	الْمَدْوَرُ الصَّغِيرُ
lenticular loop	الْعُرْوَةُ الْعَدَسِيَّةُ	lesser tubercle	الْحُدْبَةُ الصَّغِيرَةُ
lenticular nucleus	النَّوَاءُ الْعَدَسِيَّةُ	lesser tubercle of calcaneus (processus lateralis tuberis calcanei)	الْحُدْبَةُ الصُّغْرَى لِلْعَقِيْبِي (النَّاتِيءُ الْوَحْشِيُّ لِحُدْبَةِ الْعَقِيْبِي)
lenticular papillae	الْحُلَيْمَاتُ الْعَدَسِيَّةُ		
lenticular process of incus	النَّاتِيءُ الْعَدَسِيُّ لِلْسَّنْدَانِ	lesser tuberosity of humerus (tuberculum minus)	
lenticuli [sing. lenticulus]	عُدَيْسَات [ف: عُدَيْسَةٌ]		
lenticulo-	سَابِقَةٌ بِمَعْنَى عَدَسِيٍّ		
lenticulo-optic	عَدَسِيٌّ بَصَرِيٌّ		

humeri) (الأُحدوثُ الصَّغِيرَةُ لِلْعَضْدِيّ (الْحَدِيثَةُ الصَّغِيرَةُ لِلْعَضْدِيّ)	levator muscle of velum palatinum (العَصَلَةُ الرَّافِعَةُ لِلْحَقَافِ (العَصَلَةُ الرَّافِعَةُ لِشِرَاعِ الْحَنَكِ)
lesser vertebral incisure (incisura vertebralis superior) (الثَّلْمَةُ الْفَقْرِيَّةُ الصَّغِيرَةُ (الثَّلْمَةُ الْفَقْرِيَّةُ الْعُلْوِيَّةُ)	levator TA (رافع؛ الرَّافِعَةُ (عضلة)
lesser wing (الجَنَاحُ الصَّغِيرُ)	levatores [sing. levator] (رافعات [ف: رافعة]
lesser wing of sphenoid bone (الجَنَاحُ الصَّغِيرُ لِلْعَظْمِ الْوَرْدِيّ)	levo- (سابقة بمعنى الْيَسَارِ)
Lesser's triangle (مَثَلُّ لِسَر (تحت اللسان)	lid (جفن)
Lesshaft's space (حَيِّزٌ لِيَسْهَافَت (في الناحية القطنية)	Lieberkuhns ampulla (أُمْبُولَةُ لِيِبْرُكُون)
leucocytes (كريات الدم البيضاء)	Liebermeister's grooves (أَتْلَامٌ لِيِبْرْمَايسْتِر (في الكبد)
leuko- (سابقة بمعنى أَلْبِيضُ؛ بَيَضَاءُ)	lien (طحال)
lev- (سابقة بمعنى الْيَسَارِ)	lien accessorius TA (splen accessorius) (طحالٌ إضافي)
levator (رافع؛ الرَّافِعَةُ (عضلة)	lien mobilis (floating spleen) (طحالٌ سائب)
levator ani muscle (العَصَلَةُ الرَّافِعَةُ لِلشَّرْجِ)	lien succenturiatus (accessory spleen) (طحالٌ إضافي)
levator muscle of angle of mouth (العَصَلَةُ الرَّافِعَةُ لَزَاوِيَةِ الْفَمِ)	lien (سابقة بمعنى الطَّلَحَالِ)
levator muscle of prostate (العَصَلَةُ الرَّافِعَةُ لِلْبُرُوسْتَاتَةِ)	lienal (طحالي)
levator muscle of scapula (العَصَلَةُ الرَّافِعَةُ لِلْكَتِفِ)	lienal plexus (plexus lienalis TA) (الضَّفِيرَةُ الطَّلَحَالِيَّةُ)
levator muscle of thyroid gland (العَصَلَةُ الرَّافِعَةُ لِلْغُدَّةِ الدَّرَقِيَّةِ)	lienal recess (الرَّذْبُ الطَّلَحَالِيّ)
levator muscle of upper eyelid (العَصَلَةُ الرَّافِعَةُ لِلْجَفْنِ الْعُلْوِيِّ)	lienculus (lien accessorius) (طحالٌ إضافي)
levator muscle of upper lip (العَصَلَةُ الرَّافِعَةُ لِلشَّفَةِ الْعُلْوِيَّةِ)	lieno- (سابقة بمعنى الطَّلَحَالِ)
levator muscle of upper lip and ala of nose (العَصَلَةُ الرَّافِعَةُ لِلشَّفَةِ الْعُلْوِيَّةِ وَلِجَنَاحِ الْأَنْفِ)	lienointestinal (splenointestinal) (طحاليٌّ مَعَوِيّ)
	lienopaneatic (طحاليٌّ بَنَكْرِياسِيّ)
	lienophrenic ligament (الرِّبَاطُ الطَّلَحَالِيُّ الْجَهَازِيّ)
	lienorenal ligament (الرِّبَاطُ الطَّلَحَالِيُّ الْكُلَوِيّ)
	lienunculus (accessory spleen) (طحالٌ إضافي)
	Lientaud's body (trigonum vesicae) (المَثَلُّ لِيَوْتُو (المثاني)



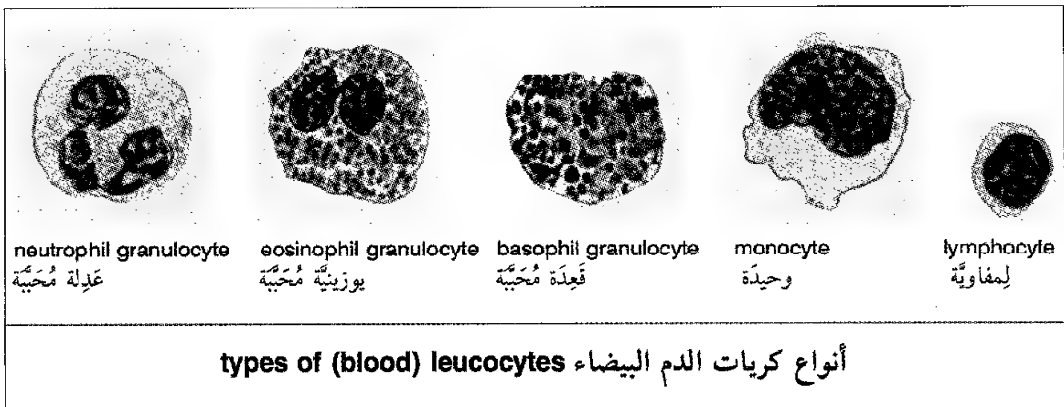

Lieutaud's luette (uvula vesicae) لهاة لبوتو (لهاة المثانة)

Lieutaud's triangle مثلث لبوتو (في المثانة)

lig (ligament) مختصر رباط

ligament رباط [ج: أربطة]

accessory ligament رباط إضافي

accessory ligament of humerus (ligamentum

coracohumerale) الرباط الإضافي للعُضد (الرباط الغرابي) (التضدي)

accessory ligaments of digits of hand الأربطة

الإضافية لأصابع اليد

accessory ligaments of metacarpophalangeal joints

(ligamenta collateralia articulationum

metacarpophalangealium) الأربطة الإضافية للمفاصل

السُغَيَّة السَّلايِيَّة (الأربطة الجانبية للمفاصل السُغَيَّة السَّلايِيَّة)

acromioclavicular ligament الرباط الأخرمي الترقوي

acromioclavicular ligament الرباط الأخرمي الترقوي

adipose ligament of knee (of Cruveilhier) الرباط

الدهني للركبة لكروفيه (النسبة الزلالية تحت الرضفة)

alar ligaments الأربطة الجناحية

alar ligaments of knee (plicae alares) الأربطة

الجناحية للركبة (الثنيات الجناحية)

alveolodental ligament (periodontal ligament)

الرباط السنخي السني (رباط دواعم السن)

annular ligament رباط حلقي

annular ligament of base of stapes (ligamentum

annulare stapedis) الرباط الحلقي لقاعدة الركاب

(الرباط الحلقي الركابي)

annular ligament of femur (zona orbicularis

articulationis coxae) الرباط الحلقي الفخذي (المناطق)

الدويرية لمفصل الورك)

annular ligament of finger (pars annularis vaginae

fibrosae digitorum manus) الرباط الحلقي الإصبعي

(الجزء الحلقي للأغمد الليفية لأصابع اليد)

annular ligament of radius الرباط الحلقي الكعبري

annular ligament of stapes الرباط الحلقي الركابي

annular ligaments of digits of foot (pars annularis

vaginae fibrosae digitorum pedis) الأربطة الحلقيّة

لأصابع القدم (الجزء الحلقي للأغمد الليفية لأصابع القدم)

annular ligaments of digits of hand (pars annularis

vaginae fibrosae digitorum manus) الأربطة الحلقيّة

لأصابع اليد (الجزء الحلقي للأغمد الليفية لأصابع اليد)

annular ligaments of tendon sheaths of fingers

(pars annularis vaginae fibrosae digitorum

manus) الأربطة الحلقيّة لأغمد أوتار الأصابع

(الجزء الحلقي للأغمد الليفية لأصابع اليد)

anococcygeal ligament الرباط الشرجي العُضَعي

anterior annular ligament of tarsus (retinaculum

musculorum extensorum pedis inferius) الرباط

الحلقي الكاحلي الأمامي (القيد السُغَي للعضلة الباسطة للقدم)

anterior cervical ligament (membrana tectoria)

الرباط الرقيبي الأسامي (العشاء السُغَي)

anterior costocentral ligament (ligamentum capitis

costae radiatum) الرباط الأسامي المركزي الضلعي

(الرباط المنتشع لرأس الضلع)

anterior costotransverse ligament: الرباط الضلعي

المُستعرضي الأسامي

anterior cruciate ligament of knee الرباط التصالبي

الأسامي للركبة

anterior fibrous ligament (ligamentum

sternoclaviculare anterius) الرباط الليفني الأسامي

(الرباط القضي الترقوي الأسامي)

anterior iliosacral ligaments (ligamenta sacroiliaca

anteriora) الأربطة العجزية الحرقفية الأسامية (الأربطة

العجزية الحرقفية الأسامية)

anterior inguinal ligament (crus mediale annuli

inguinalis superficialis) الرباط الأربي الأسامي (الساق

الإنسية للخلقة الأربية السطحية)

anterior intermetacarpal ligaments الأربطة الأسامية

بين السُغَيَات

anterior ligament of ankle joint الرباط الأسامي

لمفصل الكاحل

anterior ligament of colon (taenia omentalis)

الرِّبَاطُ الْقَوْلُونِيُّ الأَمَامِي (الشَّرِيطَةُ الرَّيَّةُ)

anterior ligament of head of fibula
الرِّبَاطُ الأَمَامِيُّ
لِرَأْسِ الشُّطْبِيَّةِ

anterior ligament of head of rib (ligamentum
capitis costae radiatum) الرِّبَاطُ الأَمَامِيُّ لِرَأْسِ الصِّلْعِ
(الرِّبَاطُ الْمُسْتَعْلِقُ لِرَأْسِ الصِّلْعِ)

anterior ligament of malleus رِبَاطُ الْمُطَرَقَةِ الأَمَامِي

anterior ligament of neck of rib
الرِّبَاطُ الأَمَامِيُّ
لِعُنُقِ الصِّلْعِ

anterior ligament of radiocarpal joint (ligamentum
radiocarpeum palmar) الرِّبَاطُ الأَمَامِيُّ لِلْمَفْصِلِ
الْكُعْبِيِّ الرَّسْغِيِّ (الرِّبَاطُ الْكُعْبِيُّ الرَّسْغِيُّ الرَّاجِي)

anterior longitudinal ligament الرِّبَاطُ الطُّولَانِيُّ الأَمَامِي

anterior meniscofemoral ligament الرِّبَاطُ الْهَيْلَالِيُّ
الْفَخْزِيُّ الأَمَامِي

anterior metatarsal ligament (ligamentum
metatarsale transversum profundum) الرِّبَاطُ
الْمِشْطِيُّ الأَمَامِي (الرِّبَاطُ الْمِشْطِيُّ الْمُسْتَعْرِضُ الْعَمِيقُ)

anterior petrosphenoid ligament (synchondrosis
sphénopetrosa) الرِّبَاطُ الأَمَامِيُّ الصَّخْرِيُّ الْوَتْدِي
(الْإِلْتِحَامُ الْغُضْرُوفِيُّ الصَّخْرِيُّ الْوَتْدِي)

anterior pubic ligament of Cruveilhier (discus
interpubicus) الرِّبَاطُ الْعَانِيُّ الأَمَامِيُّ لِكُرُوفِيهِ (الْقُرْصُ
الْعَانِي)

anterior radiocarpal ligament (ligamentum
radiocarpale palmare) الرِّبَاطُ الْكُعْبِيُّ الرَّسْغِيُّ
الأَمَامِي (الرِّبَاطُ الْكُعْبِيُّ الرَّسْغِيُّ الرَّاجِي)

anterior sacroiliac ligaments الرِّبَاطَةُ الْعَجْزِيَّةُ
الْحَرْقَفِيَّةُ الأَمَامِيَّةُ

anterior sacrospinal ligament (ligamentum
sacrospinale) الرِّبَاطُ الْعَجْزِيُّ الْوَرِكِي الأَمَامِي (الرِّبَاطُ
الْعَجْزِيُّ الشُّوكِي)

anterior stellate ligament (ligamentum capitis
costae radiatum) الرِّبَاطُ النُّجُومِيُّ الأَمَامِي (الرِّبَاطُ
الْمُسْتَعْلِقُ لِرَأْسِ الصِّلْعِ)

anterior sternoclavicular ligament الرِّبَاطُ الْقَصْبِيُّ
الْتَرَقُويُّ الأَمَامِي

anterior superior ligament of neck of rib
الرِّبَاطُ
الْعُلُويُّ الأَمَامِيُّ لِعُنُقِ الصِّلْعِ

anterior talocalcaneal ligament الرِّبَاطُ الْكَاحِلِيُّ
الْعَقِييُّ الأَمَامِي

anterior talofibular ligament الرِّبَاطُ الْكَاحِلِيُّ
الشُّطْبِيُّ الأَمَامِي

anterior talotibial ligament الرِّبَاطُ الْكَاحِلِيُّ الطُّبْنُوبِيُّ
الأَمَامِي

anterior tarsal ligament (retinaculum musculorum
extensorum pedis inferius) الرِّبَاطُ الْكَاحِلِيُّ الأَمَامِي
(قَيْدُ الْعِضَلَةِ الْبَاسِطَةِ السُّفْلِيَّةِ لِلْقَدَمِ)

anterior tibiofibular ligament الرِّبَاطُ الطُّبْنُوبِيُّ
الشُّطْبِيُّ الأَمَامِي

anterior triangular ligament of pubis (ligamentum
arcuatum pubis) الرِّبَاطُ الأَمَامِيُّ الْمُثَلَّثِيُّ لِلْعَانَةِ (الرِّبَاطُ
الْعَانِيُّ الْمُقَوَّسُ)

anterior true ligament of bladder (1. ligamentum
puboprostaticum 2. ligamentum pubovesicale)
الرِّبَاطُ الْمَنَائِي الأَمَامِي الْحَقِيقِي (1. الرِّبَاطُ الْعَانِيُّ الْبُرُوسْتَاتِي
2. الرِّبَاطُ الْعَانِيُّ الْمَنَائِي)

anterior volar ligament of wrist (retinaculum
flexorum manus) الرِّبَاطُ الرَّاحِي الأَمَامِيُّ لِلرُّسْغِ
(قَيْدُ مَفْصِلَةِ الْيَدِ)

apical odontoid ligament, apical dental ligament
رِبَاطُ قِمَّةِ الْفَائِقِ (ligamentum apicis dentis axis)

appendiculo-ovarian ligament الرِّبَاطُ الرَّائِدِيُّ
الْمَبِضِي

Arantius' ligament (ligamentum venosum) رِبَاطُ
أَرَانْتِيُوس (الرِّبَاطُ الْوَرِيدِي)

arcuate ligament of knee الرِّبَاطُ الْمُقَوَّسُ لِلرُّكْبَةِ

arcuate ligaments (ligamenta flava) الرِّبَاطَةُ الْمُقَوَّسَةُ
(الرِّبَاطَةُ الصَّفْرَاءُ)

arcuate popliteal ligament الرِّبَاطُ الْمَاضِي الْمُقَوَّسُ

Arnold's ligament (ligamentum incudis superius)

- رباط أرنولد (الرباط السندانِي العُلويّ) (الخُفريّ)
- articular ligament of vertebrae (capsula articularis articulationum vertebrarum) الرباط عريض
- الرباط المَفصليّ الفَقريّ (مَحْفَظَةُ المَفصليّ الفَقريّ) broad ligament of liver (ligamentum falciforme hepatis) الرباط العريض للكبد (الرباط المنجليّ الكبديّ)
- arytenocpiglottic ligament (plica aryepiglottica) broad ligament of lung (ligamentum pulmonale) الرباط العريض للرئة (الرباط الرئويّ)
- الرباط الطَرَجاليّ اللِّسان-مِرْماريّ (النَّسَبَةُ الطَرَجاليّة) broad ligament of uterus (ligamentum latum uteri) الرباط العريض الرَّحِمِيّ
- atlandooccipital obturator ligament (membrana atlanto-occipitalis anterior) الرباط المُسيّد الفُخويّ Brodie's ligament (transverse humeral ligament) رباط برودي (الرباط العُضديّ المُستعرض)
- الغُداليّ (الغشاء الفُخويّ الغُداليّ الأماميّ) Burns' ligament (margo falciformis hiatus) رباط بيرنز (الحافة المَنجِيّة لِفُرْجَةِ الصّافن)
- الرباط المُسيّد الفُخويّ السّافِن (saphenus) calcaneocuboid ligament الرباط العَقِيبيّ التّردِيّ
- الرباط العَقِيبيّ المُطَوِيّ calcaneofibular ligament الرباط العَقِيبيّ الزّورَقِيّ
- الرباط العَقِيبيّ الطُّنبُوبيّ calcaneonavicular ligament الرباط العَقِيبيّ الطُّنبُوبيّ
- calcaneotibial ligament Campbel's ligament (suspensory ligament of axilla) رباط كامبيل (الرباط المُعلَق لِالأُبط)
- رباط كامبر (الحجاب البوليّ التّناسليّ) Camper's ligament (diaphragma urogenitale) رباط كامبر (الحجاب البوليّ التّناسليّ)
- أَرِبْطَةُ الموق canthal ligaments رباط (أَرِبْطَةُ الموق)
- capsular ligament (ligamenta capsularia) رباط (مَحْفَظَةُ مَفصليّة)
- مَحْفَظَةُ مَفصليّة Carcassonne's ligament (ligamentum puboprostaticum) رباط كاركاسون (الرباط العانيّ البروستاتيّ)
- الرباط الرّئيسيّ cardinal ligament الرباط الرّئيسيّ
- carpal dorsal ligaments (ligamenta intercarpalia) الأَرِبْطَةُ الظُّهريّة للرُسْغ (الأَرِبْطَةُ الظُّهريّة تَيْنَ الدُرساليس) عظام الرُسْغ
- الأَرِبْطَةُ الرُسْغِيّة carpometacarpal ligaments anterior (ligamentae carpometacarpaliae palmariae) الأَرِبْطَةُ الرُسْغِيّة السّنعيّة الأماميّة (الأَرِبْطَةُ الرُسْغِيّة السّنعيّة الرّاجيّة)
- الرباط كاسر (رباط المِطْرَقَة الوَحشيّ) Casser's ligament, casseter ligament (ligamentum mallei laterale) رباط كاسر (رباط المِطْرَقَة الوَحشيّ)
- caudal ligament of common integument

(retinaculum caudale) الذَّنْبُ	(وَتَرُ الْقَمْع)
الذَّنْبِي	رباط Cooper's ligament (ligamentum pectineale)
رباط مَرَكَزِي	كوبر (الرباط العائني)
cervical ligament of sinus tarsi للجبب	Cooper's suspensory ligaments (ligamentum
الكاحلي	أَرْبَطَةُ كوبر المَعْلَقَةُ (الأَرْبَطَةُ
cervicobasilar ligament (membrana tectoria)	المَعْلَقَةُ لِلثَنِي)
العُنُقِي القاعدي (الغشاء السَّقْفِي)	coracoacromial ligament الرباطُ العُرَائِي الأَحْرَمِي
check ligaments of axis (ligamenta alaria)	coracocapsular ligaments (ligamenta cinguli
فَحْصِ المِخْوَر (الأَرْبَطَةُ الجَنَاحِيَّة)	الأَرْبَطَةُ العُرَائِيَّة المِخْطِطِيَّة
chondroxiphoid ligament الرباطُ الصَّلْبِي الرِّهَائِي	(أَرْبَطَةُ جِزَامِ الطَّرْفِ العُلْوِي)
Clado's ligament (ligamentum costoxiphoidea)	coracoclavicular ligament الرباطُ العُرَائِي التَّرْقُوي
كلادو (الرباط الصَّلْبِي الرِّهَائِي)	coracohumeral ligament الرباطُ العُرَائِي العَضْدِي
Cloquet's ligament (vestigium processus vaginalis)	coracoid ligament of scapula (ligamentum
رباط كلوكيه (أَنَارَةُ النَّاتِيءِ العَمْدِي)	transversum scapulae superius) الرباطُ العُرَائِي
collateral ligaments of interphalangeal	لِلكَتِف (الرباطُ المُسْتَعْرِضُ الكَتِفِي العُلْوِي)
articulations of foot الأَرْبَطَةُ الجَانِبِيَّة لِمَفَاصِلِ	cordiform ligament of diaphragm (centrum
سَلَامِيَّاتِ أَصَابِعِ القَدَمِ	الرباطُ القَلْبِي الشَّكْلُ لِلحِجَابِ (المَرَكَزُ
collateral ligaments of interphalangeal	الوَتَرِي)
articulations of hand الأَرْبَطَةُ الجَانِبِيَّة لِمَفَاصِلِ	coronary ligament of liver الرباطُ الإِكْلِيلِي لِلْكَبِدِ
سَلَامِيَّاتِ أَصَابِعِ اليَدِ	coronary ligament of radius (ligamentum annulare
collateral ligaments of joints of fingers الأَرْبَطَةُ	الرباطُ الإِكْلِيلِي لِلتَّعْبُرَةِ (الرباطُ الحَلَقِي لِلتَّعْبُرَةِ)
الجَانِبِيَّة لِمَفَاصِلِ أَصَابِعِ البَدَنِ	costoclavicular ligament الرباطُ الصَّلْبِي التَّرْقُوي
collateral ligaments of joints of toes الأَرْبَطَةُ	costocolic ligament (ligamentum
الجَانِبِيَّة لِمَفَاصِلِ أَصَابِعِ القَدَمِ	phrenicocolicum) الرباطُ
collateral ligaments of metacarpophalangeal	الحِجَابِي القَوْلُونِي)
articulations الأَرْبَطَةُ الجَانِبِيَّة لِمَفَاصِلِ السَّنَوِيَّةِ	costocoracoid ligament (ligamentum transversum
السَّلَامِيَّةِ	scapulae superius) الرباطُ
collateral ligaments of metatarsophalangeal	المُسْتَعْرِضُ الكَتِفِي العُلْوِي)
articulations الأَرْبَطَةُ الجَانِبِيَّة لِمَفَاصِلِ المِشْطِيَّةِ	costopericardiac ligament الرباطُ الصَّلْبِي التَّأْمُورِي
السَّلَامِيَّةِ	costotransverse ligament الرباطُ الصَّلْبِي المُسْتَعْرِضِي
Colles' ligament (ligamentum inguinale reflexum)	costovertebral interosseous ligament of
رباط كولس (الرباط الأُزْبِي المُتَعَبَسِ)	Cruveilhier الرباطُ الصَّلْبِي الْفَقْرِي بَيْنَ العِظَامِ
common ligament of knee (of Weber) رباط وِبر	لِكَرُوفِيهِ
الأَصْلِي لِلرُّكْبَةِ (الرباطُ المُسْتَعْرِضُ الرُّكْبِي)	costovertebral ligament (ligamentum capitis costae
conoid ligament الرباطُ شِبْهُ المَخْرُوطِي	الرباطُ الصَّلْبِي الْفَقْرِي (الرباطُ المُسْتَعْرِضُ لِرَأْسِ
conus ligament (tendo infundibuli) الرباطُ المَخْرُوطِي	الصِّلَعِ)

costoxiphoid ligaments الأَرِبْطَةُ الصُّلْبِيَّةُ الرَّهَائِيَّةُ
 cotyloid ligament (labrum acetabulare) رِبَاطُ الْحُقِّ
 (شَفَا الْحُقِّ)

Cowper's ligament (fascia pectinea) رِبَاطُ كَوْبِر
 (الْفَافَةُ الْعَائِيَّةُ)

cricopharyngeal ligament الرِّبَاطُ الْحَلْقِيُّ الْبُلْعُومِيّ

cricosantorinian ligament الرِّبَاطُ الْحَلْقِيُّ السَّانُورِينِيّ

cricothyroarytenoid ligament (conus elasticus
 laryngis) الرِّبَاطُ الْحَلْقِيُّ الطَّرْجَهَائِيّ (مَخْرُوطُ الْحَنْجَرَةِ
 الْمَرْنِ)

cricothyroid ligament الرِّبَاطُ الْحَلْقِيُّ الدَّرَجِيّ

cricotracheal ligament الرِّبَاطُ الْحَلْقِيُّ الرَّغَائِيّ

crucial ligament of foot (retinaculum musculorum
 extensorum pedis inferius) الرِّبَاطُ الْمُتَصَالِبُ لِلْقَدَمِ
 (قَيْدُ الْعَضَلَاتِ الْبَاسِطَةِ السُّفْلِيَّةِ لِلْقَدَمِ)

crucial ligaments of fingers (pars cruciformis
 vaginae fibrosae digitorum manus) الأَرِبْطَةُ
 الْمُتَصَالِيَّةُ لِأَصَابِعِ (الْجُزْءُ الْمُتَصَالِبُ الشَّكْلِ لِلْأَعْمَادِ النَّبِيئَةِ
 لِأَصَابِعِ الْيَدِ)

cruciate ligament of atlas الرِّبَاطُ الْمُتَصَالِبُ لِلْفَهْقَةِ
 cruciate ligament of leg (retinaculum musculorum
 extensorum pedis inferius) الرِّبَاطُ الْمُتَصَالِبُ لِلْسَّاقِ
 (الْقَيْدُ السُّفْلِيّ لِلْعَضَلَاتِ الْبَاسِطَةِ لِلْقَدَمِ)

cruciate ligaments of fingers (pars cruciformis
 vaginae fibrosae digitorum manus) الأَرِبْطَةُ
 الْمُتَصَالِيَّةُ لِأَصَابِعِ (الْجُزْءُ الْمُتَصَالِبُ الشَّكْلِ لِلْأَعْمَادِ النَّبِيئَةِ
 لِأَصَابِعِ الْيَدِ)

cruciate ligaments of knee الأَرِبْطَةُ الْمُتَصَالِيَّةُ لِلرُّكْبَةِ

cruciate ligaments of toes (pars cruciformis vaginae
 fibrosae digitorum pedis) الأَرِبْطَةُ الْمُتَصَالِيَّةُ لِأَصَابِعِ
 الْقَدَمِ (الْجُزْءُ الْمُتَصَالِبُ الشَّكْلِ لِلْأَعْمَادِ النَّبِيئَةِ لِأَصَابِعِ الْقَدَمِ)

cruciform ligament of atlas الرِّبَاطُ الْمُتَصَالِبُ لِلْفَهْقَةِ

crural ligament (ligamentum inguinale) الرِّبَاطُ
 الْأُرْبِيّ

Cruveilhier's ligaments (ligamenta palmaria) أَرِبْطَةُ
 كروفييه (الأَرِبْطَةُ الرَّاجِيَّةُ)

cubitoradial ligament (chorda oblique membranae
 interossea antibrachii) الرِّبَاطُ الْمِرْفَقِيّ الْكُعْبِرِيّ
 (الْحَبْلُ الْمَائِلُ لِلْإِنْشَاءِ بَيْنَ عَظْمَيْ السَّاعِدِ)

cubitoulnar ligament (ligamentum collaterale
 ulnare) الرِّبَاطُ الْمِرْفَقِيّ الرَّنْدِيّ (الرِّبَاطُ الْجَانِبِيّ الرَّنْدِيّ)

cubonavicular ligament (ligamentum
 cuboideonaviculare plantare) الرِّبَاطُ النَّرْدِيّ الرَّوْرَقِيّ
 الْأَخْمَصِيّ

cutaneophalangeal ligaments الأَرِبْطَةُ الْجِلْدِيَّةُ
 السَّلَامِيَّةُ

cysticoduodenal ligament الرِّبَاطُ الْمَرَارِيّ الْإِثْناعَشْرِيّ
 deep atlantooccipital ligament الرِّبَاطُ الْفَهْقِيّ الْقَدَائِيّ
 الْعَمِيقُ

deep bifurcate ligaments (ligamenta metatarsea
 plantaria) الأَرِبْطَةُ الْمُشَعَّبَةُ الْعَمِيقَةُ (الأَرِبْطَةُ الْمِشْطِيَّةُ
 الْأَخْمَصِيَّةُ)

deep bifurcate ligaments of Arnold (ligamenta
 tarsometatarsea plantaria) الأَرِبْطَةُ الْمُشَعَّبَةُ الْعَمِيقَةُ
 لَأَرْنولد (الأَرِبْطَةُ الرُّصْعِيَّةُ الْمِشْطِيَّةُ الْأَخْمَصِيَّةُ)

deep common ligament of wrist joint (ligamentum
 collaterale carpi radiale) الرِّبَاطُ الْأَصْلِيّ الْعَمِيقُ
 لِمَفْصِلِ الرَّسْغِ (الرِّبَاطُ الْجَانِبِيّ الرَّسْغِيّ الْكُعْبِرِيّ)

deep dorsal sacrococcygeal ligament الرِّبَاطُ
 الْمَرْزِيّ الْمُضْمَرِيّ الْقَهْرَائِيّ الْمَسِيّ

deep ligaments of tarsus أَرِبْطَةُ الرُّصْغِ الْعَمِيقَةُ

deep transverse metatarsal ligament الرِّبَاطُ
 الْمِشْطِيّ الْمُسْتَعْرِضُ الْعَمِيقُ

deep transverse palmar ligament (ligamentum
 metacarpeum transversum profundum) الرِّبَاطُ
 الرَّاحِيّ الْمُسْتَعْرِضُ الْعَمِيقُ (الرِّبَاطُ السَّنْعِيّ الْمُسْتَعْرِضُ
 الْعَمِيقُ)

deep transverse volar ligaments of carpus الأَرِبْطَةُ
 الرَّاحِيَّةُ الْمُسْتَعْرِضَةُ الْعَمِيقَةُ لِلرُّسْغِ

deltoid ligament of ankle (ligamentum mediale
 articulationis talocruralis) الرِّبَاطُ الدَّائِيّ لِلْكَاحِلِ
 (الرِّبَاطُ الْإِنْسِيّ لِلْمَفْصِلِ الْكَاحِلِيّ لِلْسَّاقِ)

deltoid ligament of elbow (ligamentum collaterale ulnare) الرباط الدالي للورق (الرباط الوحشي للزند)

dentate ligament of spinal cord الرباط المُسنَّن للنخاع

denticulate ligament الرباط المُسنَّن

Denuce's ligament رباط دينوسيه

diaphragmatic ligament الرباط الحجابي

distal intermetacarpal ligaments (ligamenta metacarpalia transversa profundum) الأربطة القاصية بين السننات (الأربطة السنية المستعرضة العميقة)

distal plantar intermetatarsal ligaments (ligamenta metatarsalia transversa profunda) الأربطة بين المشطية القاصية الأخمصية (الأربطة المشطية المستعرضة العميقة)

dorsal calcaneonavicular ligament الرباط العقبى الزورقي الظهري

dorsal carpal ligament الرباط الظهري الرسغي

dorsal carpometacarpal ligaments الأربطة الرسغية السنية الظهرانية

dorsal common annular ligament (retinaculum extensorum manus) الرباط الحلقى الظهري الأضلي (تقيد باسقاط اليد)

dorsal cuboideonavicular ligament الرباط الرودي الزورقي الظهري

dorsal cuneocuboid ligament الرباط الإسفيني الرودي الظهري

dorsal cuneonavicular ligaments الأربطة الإسفينية الزورقية الظهرانية

dorsal intercarpal ligaments الأربطة الظهرانية بين الرسغيات

dorsal intercuneiform ligaments الأربطة الظهرانية بين الإسفينية

dorsal intermetacarpal ligaments الأربطة الظهرانية بين السننات

dorsal intertarsal ligaments الأربطة الكاحلية الظهرانية

dorsal ligament of radiocarpal joint (ligamentum radiocarpale dorsale) الرباط الكعبري الرسغي الظهري

dorsal ligaments of bases of metacarpal bones الأربطة الظهرانية لقواعد الأسناع (الأربطة السنية الظهرانية)

dorsal ligaments of bases of metatarsal bones الأربطة الظهرانية لقواعد الأمشاط (الأربطة المشطية الظهرانية)

dorsal ligaments of tarsus الأربطة الظهرانية للكاحل

dorsal ligaments of wrist (retinaculum extensorum manus) أربطة ظهر المعصم (تقيد باسقاط اليد)

dorsal metacarpal ligaments الأربطة السنية الظهرانية

dorsal metatarsal ligaments الأربطة المشطية الظهرانية

dorsal posterior annular ligament of wrist الرباط الحلقى الظهري (retinaculum extensorum manus)

dorsal radiocarpal ligament (ligamentum radiocarpale dorsale) الرباط الكعبري الرسغي الظهري

dorsal sacroiliac ligaments (ligamenta sacroiliaca posteriora) الأربطة العجزية الحرقفية الظهرانية (الأربطة العجزية الحرقفية الخلفية)

dorsal tarsometatarsal ligaments الأربطة الكاحلية المشطية الظهرانية

dorsal transverse intermetacarpal ligaments الأربطة بين السنية المستعرضة الظهرانية

dorsal transverse intermetatarsal ligaments الأربطة بين المشطية المستعرضة الظهرانية

dorsal transverse ligaments of wrist (ligamenta intercarpalia dorsalia) الأربطة المستعرضة الرسغية الظهرانية (الأربطة الظهرانية بين عظام الرسغ)

Douglas's ligament (plica rectouterina) رباط دوغلاس (الثنية المستقيمة الرحمية)

duodenohepatic ligament الرباط الاثناعشري الكبدي
 duodenorenal ligament الرباط الاثناعشري الكلوي
 epihyal ligament (ligamentum stylohyoideum)
 الرباط فوق اللامي (الرباط الإبري اللامي)
 external annular ligament of ankle (retinaculum
 musculorum peroneorum superius) الرباط الحلقبي
 الظاهر للكاحل (القيد العلوي للعصاة الشظوية)
 external annular ligament of malleolus
 (retinaculum musculorum extensorum pedis
 inferius) الرباط الحلقبي الظاهر الكعبي (القيد السفلي
 للعصاة الباسطة للقدم)
 external arcuate ligament of diaphragm
 (ligamentum arcuatum laterale) الرباط المقوس
 الظاهر للدرجباب (الرباط الشؤس الرخيين)
 external capsular clavicular ligament (ligamentum
 acromioclaviculare) الرباط الرحمي الظاهر للترقوة
 (الرباط الأخرقي الترقوي)
 external coracoclavicular ligament (ligamentum
 trapezoideum) الرباط الغرابي الترقوي الظاهر
 (الرباط شبه المنحرف)
 external inguinal ligament (ligamentum
 inguinale) الرباط الأربي الظاهر (الرباط الأربي)
 external intercostal ligaments الأربطة الوربية الظاهرة
 external intermuscular ligament of arm (septum
 intermusculare brachii laterale) الرباط الظاهر بين
 عضلات العضد (الحاجز الوخشي بين عضلات العضد)
 external intermuscular ligament of thigh (septum
 intermusculare femoris laterale) الرباط الظاهر بين
 عضلات الفخذ (الحاجز الوخشي بين عضلات الفخذ)
 external laciniate ligament (retinaculum
 musculorum peroneorum superius) الرباط المشرف
 الظاهر (قيد العصاة الشظوية العليا)
 external lateral ligament of temporomandibular
 joint (ligamentum laterale articulationis
 temporomandibularis) الرباط الوخشي الظاهر
 للمفصل الصدغي الفكّي

external lateral ligament of wrist joint (ligamentum
 collaterale carpi radiale) الرباط الوخشي الظاهر
 للمفصل الرسغ (الرباط الجانبي الرسغي الكعبي)
 external ligament of mandibular articulation
 (ligamentum laterale articulationis
 temporomandibularis) الرباط الظاهر للمفصل الفكّي
 (الرباط الوخشي للمفصل الصدغي الفكّي)
 external ligament of neck of rib (ligamentum
 costotransversarium posterius) الرباط الظاهر لعنق
 الضلع (الرباط الضلعي المستعرضي الخلفي)
 external popliteal ligament (retinaculum ligamenti
 arcuati) الرباط المأبضي الظاهر (قيد الرباط المقوس)
 external sphenoidal ligament (ligamentum
 intercuneiformia plantaria) الرباط الإسفيني الظاهر
 (الرباط الأخصي بين العظام الإسفينية)
 external superior ligament of neck of rib
 العلوي الظاهر لعنق الضلع
 fabellofibular ligament الرباط الفربي الشظوي
 falciform ligament (processus falciformis ligamenti
 sacrotuberosi) الرباط المنجلي (الثاني المنجلي للرباط
 العشري الحديني)
 falciform ligament of liver الرباط المنجلي الكبدي
 fallopian ligament (ligamentum inguinale) رباط
 فالوب (الرباط الأربي)
 false ligament رباط كاذب
 Ferrein's ligament رباط فيران (القسم السميك الخارجي
 من محفظة المفصل الصدغي الفكّي)
 fibular collateral ligament الرباط الجانبي الشظوي
 fibular intermuscular ligaments (septum
 intermusculare cruris anterior) الأربطة الشظوية بين
 العضلات (الحاجز بين عضلات الساق)
 flaval ligament الرباط الأصغر
 Flood's ligament (superior glenohumeral
 ligament) رباط فلود (الرباط الحقي الصدغي)
 fundiform ligament of penis الرباط المقلاعي
 للقضيب

gastrocolic ligament الرِّبَاطُ المَعِدِيُّ القَوْلُونِيّ
 gastrohepatic ligament الرِّبَاطُ المَعِدِيُّ الكَبِدِيّ
 gastrolial ligament الرِّبَاطُ المَعِدِيُّ الطَّحَالِيّ
 gastropancreatic ligaments of Huschke (plica الأَرِبْطَةُ المَعِدِيَّةُ البَنَكْرِياسِيَّةُ
 gastropancreatica) لهُوشِكِه (التَّنَائِثُ المَعِدِيَّةُ البَنَكْرِياسِيَّةُ)
 gastrophrenic ligament الرِّبَاطُ المَعِدِيُّ الحِجَاجِيّ
 gastrosplenic ligament الرِّبَاطُ المَعِدِيُّ الطَّحَالِيّ
 genitoinguinal ligament الرِّبَاطُ التَّنَاسُلِيُّ الأُرْبِيّ
 Gerdy's ligament (suspensory ligament of axilla) رِبَاطُ جِيرْدِي (الرِّبَاطُ المَعْلَقُ لِلإِبْطِ)
 Gimbernat's ligament (ligamentum lacunare) رِبَاطُ خِيمْبِيرْنَات (الرِّبَاطُ الجُوزِيّ)
 glenoid ligament of humerus, glenohumeral الرِّبَاطُ الحُقَانِيّ العُضْدِيّ
 ligament
 glenoid ligament of Macalister (labrum الرِّبَاطُ الحُقَانِيّ لِمَاكَالِيسْتِر (شَفَا الحُقَانِيّ)
 glenoidale
 glenoid ligament of mandibular fossa الرِّبَاطُ الحُقَانِيّ لِلْحُفْرَةِ الفَكِّيَّةِ
 glenoid ligaments of Cruveilhier (ligamenta plantaria articulationum
 metatarsophalangealium) الأَرِبْطَةُ الحُقَانِيَّةُ لِكُرُوفِيهِ (الأَرِبْطَةُ الأَحْمَصِيَّةُ لِمَفَاصِلِ الوَسْطِيَّةِ السَّلَاسِيَّةِ لِأَصَابِعِ القَدَمِ)
 great posterior pelvic ligament (ligamentum sacrotuberale) الرِّبَاطُ الحَوْضِيّ الخَلْفِيُّ الكَبِير (الرِّبَاطُ العَجُزِيُّ الخَدِيّ)
 great sacrosciatic ligament (ligamentum sacrotuberale) الرِّبَاطُ العَجُزِيُّ الوَرِكِيُّ الكَبِير (الرِّبَاطُ العَجُزِيُّ الخَدِيّ)
 Gunz's ligament رِبَاطُ غُونْتِر (جُزْءٌ مِنَ الغِشَاءِ المُبْدِ)
 hamatometacarpal ligament الرِّبَاطُ الكَلَالِيّ السَّنْعِيّ
 Helmholtz's ligament رِبَاطُ هِيلْمهولْتز (رِبَاطٌ يَرِبطُ المطرقة بغشاء الطبل)
 Henle's ligament (falx inguinalis) رِبَاطُ هِنْلِي (يُنْجَلُ الأُرْبِيَّةُ)
 Hensing's ligament رِبَاطُ هِنْسِينْغ (طَبْعَةٌ مُصْلِيَّةٌ مِنَ القَوْلُونِ)

النازل تمتد الى جدار البطن)
 hepatic ligaments أَرِبْطَةُ الكَبِدِ
 hepatocolic ligament الرِّبَاطُ الكَبِدِيُّ القَوْلُونِيّ
 hepatocystocolic ligament الرِّبَاطُ الكَبِدِيُّ المَرَارِيّ القَوْلُونِيّ
 hepatoduodenal ligament الرِّبَاطُ الكَبِدِيُّ الإِثْنَاعَشَرِيّ
 hepatogastric ligament الرِّبَاطُ الكَبِدِيُّ المَعِدِيّ
 hepatogastroduodenal ligament (omentum) الرِّبَاطُ الكَبِدِيُّ المَعِدِيُّ الإِثْنَاعَشَرِيّ (الزَّبْ minus)
 hepatorenal ligament الرِّبَاطُ الكَبِدِيُّ الكُلُوبِيّ
 hepatoumbilical ligament (ligamentum teres) الرِّبَاطُ الكَبِدِيُّ السُّرِّيّ (الرِّبَاطُ المَدُورُ الكَبِدِيّ) (hepatis)
 Hesselbach's ligament (ligamentum رِبَاطُ هَسْلِبَاخ (الرِّبَاطُ بَيْنَ الثَّمَبَرَاتِ) (interfoveolare)
 Hey's ligament (margo falciformis hiatus) رِبَاطُ هَاي (الحَاقَةُ المُنْجَلِيَّةُ لِفُرْجَةِ الصَّافِنِ) (saphenus)
 Hueck's ligament (reticulum trabeculare anguli irido رِبَاطُ هُوك (الشَّبَكِيَّةُ التَّرْبِيغِيَّةُ لِلزَّاوِيَةِ القُرْجِيَّةِ) (cornealis) (الْقُرْجِيَّةُ)
 Humphry's ligament (ligamentum meniscofemorale رِبَاطُ هَمْفِرِي (رِبَاطُ الهِلَالَةِ الفَخْزِيَّةِ الأَمَامِيَّةِ) (anterius)
 Hunter's ligament (ligamentum teres uteri) رِبَاطُ هَنْتِر (الرِّبَاطُ المَدُورُ الرَّجَوِيّ)
 Huschke's ligaments (plicae gastropancreaticae) رِبَاطُ هُوشِكِه (التَّنَائِثُ المَعِدِيَّةُ البَنَكْرِياسِيَّةُ)
 hyaloideocapsular ligament الرِّبَاطُ الرُّجَاجِيّ المَحْفُظِيّ
 hyoepiglottic ligament الرِّبَاطُ اللَامِيّ اللِّسَان-مِزْمَارِيّ
 iliocostal ligament (ligamentum lumbocostale) الرِّبَاطُ الحَرْقِفِيُّ الصُّلْعِيّ (الرِّبَاطُ القَطْنِيّ الصَّدْرِيّ)
 iliofemoral ligament الرِّبَاطُ الحَرْقِفِيُّ الفَخْزِيّ
 iliolumbar ligament الرِّبَاطُ الحَرْقِفِيُّ القَطْنِيّ
 iliopectineal ligament, iliopubic ligament (arcus رِبَاطُ الحَرْقِفِيُّ العَانِيّ (القَوْسُ الحَرْقِفِيَّةُ) (iliopectineus) (العَانِيَّةُ)

- iliotibial ligament of Maissiat (tractus iliotibialis)
الرِّبَاطُ الحَرْقِيُّ الطَّنْبُوبِيُّ لِمَيْسِيَا (السَّبِيلُ الحَرْقِيُّ الطَّنْبُوبِيُّ)
- iliotrochanteric ligament
الرِّبَاطُ الحَرْقِيُّ المَذَوْرِيُّ
- inferior annular ligament (ligamentum arcuatum pubis)
الرِّبَاطُ الحَلْقِيُّ السُّفْلِيُّ (الرِّبَاطُ القَوْسِيُّ العَانِي)
- inferior arcuate ligament of pubis (ligamentum arcuatum pubis)
الرِّبَاطُ المَقْوَسُ السُّفْلِيُّ للعانة (الرِّبَاطُ المَقْوَسُ العَانِي)
- inferior ligament of epididymis
الرِّبَاطُ السُّفْلِيُّ للبربخ
- inferior ligament of neck of rib
الرِّبَاطُ السُّفْلِيُّ لَعُنْقِ الرِّبَاطِ الضِّلْعِ
- inferior ligament of neck of rib of Henle (ligamentum costotransversarium)
الرِّبَاطُ السُّفْلِيُّ لَعُنْقِ الرِّبَاطِ الهِنْلِيِّ (الرِّبَاطُ المُسْتَعْرِضِي الضِّلْعِي)
- inferior ligament of tubercle of rib (ligamentum costotransversarium laterale)
الرِّبَاطُ السُّفْلِيُّ لِحُدْبَةِ الرِّبَاطِ المُسْتَعْرِضِي الرَّسْوَئِيِّ السُّفْلِيِّ
- inferior metatarsophalangeal ligaments (ligamenta plantaria articulationum)
الرِّبَاطَةُ المَشْطِيَّةُ السُّفْلِيَّةُ (الرِّبَاطَةُ الأَحْمَصِيَّةُ لِلْمَفَاصِلِ المَشْطِيَّةِ السُّفْلِيَّةِ)
- inferior pubic ligament (1. ligamentum arcuatum pubis 2. ligamentum suspensorium ovarii)
الرِّبَاطُ العَانِيُّ السُّفْلِيُّ 1. الرِّبَاطُ العَانِيُّ المَقْوَسُ 2. الرِّبَاطُ المَعْلَقُ لِلْمَبِيضِ
- inferior transverse ligament of scapula
الرِّبَاطُ المُسْتَعْرِضُ الكَتِفِيُّ السُّفْلِيُّ
- infundibulopelvic ligament (ligamentum suspensorium ovarii)
الرِّبَاطُ القِمَويُّ الحَوْضِي (الرِّبَاطُ المَعْلَقُ لِلْمَبِيضِ)
- inguinal ligament
الرِّبَاطُ الأُرْبِيُّ
- inguinal ligament of Blumberg (ligamentum interfoveolare)
رَبَاطُ بِلومبيرغ الأُرْبِيِّ (الرِّبَاطُ بَيْنَ الثَّقِيرَاتِ)
- inguinal ligament of Cooper (ligamentum pectineale)
رَبَاطُ كوبر الأُرْبِيِّ (الرِّبَاطُ العَانِي)
- interarticular chondrosteral ligament
الرِّبَاطُ دَاخِلُ المَفْصِلِ القَصِّي الضِّلْعِي
- interarticular costocentral ligament (ligamentum capitis costae intra articulare)
الرِّبَاطُ دَاخِلُ المَفْصِلِ المَفْصِلِيِّ (الرِّبَاطُ دَاخِلُ مَفْصِلِ رَأْسِ الضِّلْعِ)
- interarticular ligament
الرِّبَاطُ دَاخِلُ المَفْصِلِ
- interarticular ligament of articulation of humerus (caput longum musculi bicipitis brachii)
الرِّبَاطُ دَاخِلُ المَفْصِلِ العَضْدِيِّ (الرَّاسُ الطَّوِيلُ لِذَاتِ الرَّأْسَيْنِ العَضْدِيَّةِ)
- interarticular ligament of head of rib
الرِّبَاطُ دَاخِلُ مَفْصِلِ رَأْسِ الضِّلْعِ
- interarticular ligament of hip joint
الرِّبَاطُ دَاخِلُ مَفْصِلِ الْوَرَكِ
- interclavicular ligament
الرِّبَاطُ بَيْنَ التَّرْقُوتَيْنِ
- interfoveolar ligament
الرِّبَاطُ بَيْنَ الثَّقِيرَاتِ
- intermaxillary ligament (raphe pterygomandibularis)
الرِّبَاطُ بَيْنَ عَظْمَيْ الفَكِّ العُلَوِيِّ (الرِّفَاءُ التَّجَنَاسِي الفَكِّي)
- internal annular ligament (retinaculum musculorum flexorum pedis)
الرِّبَاطُ الحَلْقِيُّ الغَائِرُ (قَيْدُ العَضَلَاتِ المُثَنِّيَّةِ لِلْقَدَمِ)
- internal annular ligament of ankle (retinaculum musculorum flexorum pedis)
الرِّبَاطُ الحَلْقِيُّ الغَائِرُ الكَعْبِيِّ (قَيْدُ العَضَلَةِ المُثَنِّيَّةِ لِلْقَدَمِ)
- internal annular ligament of malleolus
الرِّبَاطُ الحَلْقِيُّ الغَائِرُ الكَعْبِيِّ (قَيْدُ العَضَلَةِ المُثَنِّيَّةِ لِلْقَدَمِ)
- internal annular ligament of ankle (retinaculum musculorum flexorum pedis)
الرِّبَاطُ الحَلْقِيُّ الغَائِرُ الكَعْبِيِّ (قَيْدُ العَضَلَةِ المُثَنِّيَّةِ لِلْقَدَمِ)
- internal arcuate ligament of diaphragm (ligamentum arcuatum mediale)
الرِّبَاطُ المَقْوَسُ الغَائِرُ لِلْحِجَابِ (الرِّبَاطُ المَقْوَسُ الْإِنْسِي)
- internal capsular ligament (ligamentum capitis femoris)
الرِّبَاطُ المَحْفُظِيُّ الغَائِرُ (رَبَاطُ رَأْسِ الفَخْذِ)
- internal coracoclavicular ligament (ligamentum conoideum)
الرِّبَاطُ الغَرَابِيُّ التَّرْقُوتِيُّ الغَائِرُ (الرِّبَاطُ شِبْهُ

المَحْرُوطِيَّ (internal inguinal ligament (1. ligamentum inguinale reflexum 2. crus mediale annuli inguinalis superficialis) الرِّبَاطُ الأُرْبِيُّ الغائر (1. الرِّبَاطُ الأُرْبِيُّ المُعْكَس 2. السَّاقُ الإِنْسِيَّةُ لِلْحَلَقَةِ الأُرْبِيَّةِ السَّطْحِيَّةِ) internal intercostal ligaments الأَرِبَةُ الوَرْبِيَّةُ الغائِرة internal intermuscular ligament of arm (septum intermusculare brachii mediale) الرِّبَاطُ الغائر بَيْنَ عَضَلَاتِ العَضُدِ internal interosseous ligaments of Barkow الأَرِبَةُ (ligamentum intercuneiformia plantaria) الغائِرة بَيْنَ العِظَامِ لِبَارَكُوف (الأَرِبَةُ الأَحْمَصِيَّةُ بَيْنَ العِظَامِ الإِسْفِينِيَّةِ) internal lateral ligament of temporomandibular joint (ligamentum sphenomandibulare) الرِّبَاطُ الوَحْشِيُّ الغائر لِمَفْصِلِ الصِّدْغِيِّ الفَكِّيِّ (الرِّبَاطُ الوَحْشِيُّ الفَكِّيِّ) internal lateral ligament of wrist joint (ligamentum collaterale carpi ulnari) الرِّبَاطُ الوَحْشِيُّ لِمَفْصِلِ الرُّشْنِ (الرِّبَاطُ السَّامِيَّ الرُّشْنِيَّ الوَحْشِيُّ) internal ligament of neck of rib (ligamentum costotransversarium superius) الرِّبَاطُ الغائر لِعُنْقِ الصِّلْعِ (الرِّبَاطُ الصِّلْعِيُّ المُسْتَعْرِضِيُّ العُلْوِيُّ) internal patellar ligament (retinaculum patellae mediale) الرِّبَاطُ الرِّضْفِيُّ الإِنْسِيَّ (القَبْدُ الرِّضْفِيُّ الإِنْسِيَّ) internal sacrosciatic ligament الرِّبَاطُ العَجْزِيُّ الوَرِكِيُّ الغائر interosseous cuneocuboid ligament الرِّبَاطُ بَيْنَ العَظْمَيْنِ الإِسْفِينِيِّ وَالتَّرْدِيِّ interosseous cuneometatarsal ligaments الأَرِبَةُ بَيْنَ العِظَامِ المُشْطِيَّةِ وَالإِسْفِينِيَّةِ interosseous iliosacral ligament الرِّبَاطُ بَيْنَ العَظْمَيْنِ العَجْزِيِّ وَالْحَرْقِيِّ interosseous intercarpal ligaments الأَرِبَةُ بَيْنَ العِظَامِ الرُّسْغِيَّةِ interosseous intercuneiform ligaments الأَرِبَةُ بَيْنَ

العِظَامِ الإِسْفِينِيَّةِ الأَرِبَةُ interosseous intermetacarpal ligament's بَيْنَ العِظَامِ السُّعْيَةِ الأَرِبَةُ بَيْنَ interosseous intermetatarsal ligaments العِظَامِ المُشْطِيَّةِ الأَرِبَةُ بَيْنَ interosseous intertarsal ligaments العِظَامِ الكَاجِلِيَّةِ الرِّبَاطُ بَيْنَ عَظْمِي السَّاقِ interosseous ligament of leg interosseous ligament of pubis (discus interpubicus) الرِّبَاطُ بَيْنَ عَظْمِي العَانَةِ (الْفَرْصُ العَانِيَّ) الرِّبَاطُ interosseous ligament of pubis (of Winslow) بَيْنَ عَظْمِي العَانَةِ لَوِينْسْلُو (الرِّبَاطُ المُسْتَعْرِضُ العِجَانِيَّ) interosseous ligaments of bases of metacarpal bones الأَرِبَةُ بَيْنَ قَوَاعِدِ العِظَامِ السُّعْيَةِ interosseous ligaments of bases of metatarsal bones الأَرِبَةُ بَيْنَ قَوَاعِدِ العِظَامِ المُشْطِيَّةِ interosseous ligaments of knee (ligamenta cruciata) الأَرِبَةُ بَيْنَ عِظَامِ الرُّكْبَةِ (الأَرِبَةُ المُتَصَالِيَّةُ لِلرُّكْبَةِ) genu interosseous ligaments of tarsus الأَرِبَةُ بَيْنَ عِظَامِ الكَاجِلِ الأَرِبَةُ بَيْنَ interosseous metacarpal ligaments عِظَامِ السُّعْنِ interosseous sacroiliac ligaments الأَرِبَةُ بَيْنَ العِظَامِ العَجْزِيَّةِ الْحَرْقِيَّةِ interosseous talocalcaneal ligament الرِّبَاطُ بَيْنَ العَظْمَيْنِ الكَاجِلِيِّ وَالْعَقِيَّيْ interosseous metatarsal ligaments الأَرِبَةُ بَيْنَ العِظَامِ المُشْطِيَّةِ interprocess ligament الرِّبَاطُ بَيْنَ النَّوَاتِيءِ interpubic ligament (discus interpubicus) الرِّبَاطُ بَيْنَ عَظْمِي العَانَةِ (الْفَرْصُ العَانِيَّ) interspinal ligament, interspinous ligament الرِّبَاطُ بَيْنَ السَّنَانِ intertransverse ligaments (ligamenta intertransversia) الأَرِبَةُ بَيْنَ المُسْتَعْرِضَاتِ (الأَرِبَةُ بَيْنَ الثَّوَاتِيءِ الْفَقْرِيَّةِ الْمُسْتَعْرِضَةِ)

interureteral ligament (plica interureterica) الرباط

بَيْنَ الْحَالِيَيْنِ (الثَّيْبَةُ بَيْنَ الْحَالِيَيْنِ)

intervertebral ligament 1. الرباط بَيْنَ الْفَقَرَتَيْنِ

2. الْقَرَصُ بَيْنَ الْفَقَرَتَيْنِ

intra-articular ligament of head of rib رِباطُ رَأْسِ

الضِّلْعِ دَاخِلَ الْمَفْصِلِ

ischiocapsular ligament الرباطُ الْإِسْكِي الْمَحْفُظِي

ischiofemoral ligament الرباطُ الْإِسْكِي الْفَخْذِي

ischioprostatic ligament (diaphragma

urogenitale) الرباطُ الْإِسْكِي الْبُرُوسْتَاتِي (الْحِجَابُ الْبُولِي)

(النَّاسِلِي)

ischiosacral ligament الرباطُ الْإِسْكِي الْعَظْمِي

Krause's ligament (ligamentum transversum

perinei) رِباطُ كراوزه (الرباطُ الْعِجَازِيُّ الْمُسْتَعْرِضُ)

lacinate ligament (retinaculum musculorum

flexorum pedis) الرباطُ الْمُسَرَّسَر (فَيْدُ الْعِضَلَةِ الْمُثْنِيَّةِ)

لِلْقَدَمِ

lacunar ligament of Gimbernat الرباطُ الْجُوزِي

لِجَمِيرِنَات

lambdoid ligament (retinaculum musculorum

extensorum pedis inferioris) الرباطُ الْإِلَامِي (فَيْدُ الْعِضَلَةِ الْبَاسِطَةِ الْإِسْفَرِيَّةِ الْقَدَمِ)

الْبَاسِطَةِ الْإِسْفَرِيَّةِ الْقَدَمِ

lateral accessory ligament of Henle (ligamentum

laterale articulationis temporomandibularis) الرباطُ

الْوَحْشِي الْإِصْفَافِي لَهُنَل (الرباطُ الْوَحْشِي لِلْمَفْصِلِ الضَّدْعِي

الْفَكِّي)

lateral arcuate ligament الرباطُ الْمُقَوَّسُ الْوَحْشِي

lateral arcuate ligament of diaphragm الرباطُ

الْمُقَوَّسُ الْوَحْشِي لِلْحِجَابِ

lateral cervical ligament (cardinal ligament) الرباطُ

الرَّقِيبِي الْوَحْشِي (الرباطُ الرَّيْسِي)

lateral costotransverse ligament الرباطُ الضِّلْعِي

الْمُسْتَعْرِضِي الْوَحْشِي

lateral intermuscular ligament of arm الرباطُ

الْوَحْشِي بَيْنَ عِضَلَاتِ الْعُضْدِ

lateral intermuscular ligament of thigh الرباطُ

الْوَحْشِي بَيْنَ عِضَلَاتِ الْفَخْذِ

lateral ligament of ankle joint (ligamentum

laterale articulationis talocruralis) الرباطُ الْوَحْشِي

لِلْمَفْصِلِ الْكَاحِلِي السَّاقِي

lateral ligament of colon (taenia omentalis) الرباطُ

الْجَانِبِي الْقَوْلُونِي (الشَّرِيطَةُ الثَّرِيَّةُ)

lateral ligament of knee (ligamentum collaterale

fibulare) رِباطُ الرُّكْبَةِ الْوَحْشِي (الرباطُ الْجَانِبِي الشَّظْوِي)

lateral ligament of liver الرباطُ الْوَحْشِي الْكَبِدِي

lateral ligament of malleus الرباطُ الْوَحْشِي الْمُطَرَقِي

lateral ligament of temporomandibular

articulation الرباطُ الْوَحْشِي لِلْمَفْصِلِ الضَّدْعِي الْفَكِّي

lateral ligaments of joints of fingers الْأَرْبَطَةُ

الْوَحْشِيَّةُ لِمَفَاصِلِ أَصَابِعِ الْيَدِ

lateral ligaments of joints of toes الْأَرْبَطَةُ الْوَحْشِيَّةُ

لِمَفَاصِلِ أَصَابِعِ الْقَدَمِ

lateral ligaments of metacarpophalangeal joints

الْأَرْبَطَةُ الْوَحْشِيَّةُ لِلْمَفَاصِلِ السَّيْجِيَّةِ السَّلَامِيَّةِ

lateral ligaments of metatarsophalangeal joints

الْأَرْبَطَةُ الْوَحْشِيَّةُ لِلْمَفَاصِلِ الْمِشْطِيَّةِ السَّلَامِيَّةِ

lateral maxillary ligament (ligamentum laterale

articulationis temporomandibularis) الرباطُ الْوَحْشِي

لِلْفَكِّ الْعُلَوِيِّ (الرباطُ الْوَحْشِي لِلْمَفْصِلِ الضَّدْعِي الْفَكِّي)

lateral meniscofemoral ligament (ligamentum

meniscofemorale posterius) الرباطُ الْهَلَالَوِي الْفَخْذِي

الْوَحْشِي (الرباطُ الْهَلَالَوِي الْفَخْذِي السُّفْلِي)

lateral metatarsal ligaments (ligamenta

metatarsalia interossea) الْأَرْبَطَةُ الْمِشْطِيَّةُ الْوَحْشِيَّةُ

(الْأَرْبَطَةُ بَيْنَ الْعِظَامِ السُّنِّيَّةِ)

lateral metatarsal ligaments (of Weitbrecht)

الْأَرْبَطَةُ الْمِشْطِيَّةُ الْوَحْشِيَّةُ لَفَايْتَبْرِخْت (الْأَرْبَطَةُ بَيْنَ الْعِظَامِ

الْمِشْطِيَّةِ)

lateral patellar ligament (retinaculum patellae

laterale) الرباطُ الرَّصْفِي الْوَحْشِي (الْقَيْدُ الرَّصْفِي الْوَحْشِي)

lateral proper metatarsal ligaments (of Weber)

الْأَرْبَطَةُ الْمِشْطِيَّةُ الْوَحْشِيَّةُ الْمَحْصُوصَةُ (الْأَرْبَطَةُ بَيْنَ الْعِظَامِ

البشيطية)
 lateral radial ligament (ligamentum collaterale carpi radiale) الرباط الوحشي الرضغي الكعبري (الرباط الجانبي الرضغي الكعبري)
 lateral radiate ligament (ligamentum collaterale carpi ulnaris) الرباط المنتشع الوحشي (الرباط الجانبي الرضغي الزندي)
 lateral sacrococcygeal ligament الرباط العجزي المضعضي الوحشي
 lateral talocalcaneal ligament الرباط الكاحلي العقبى الوحشي
 lateral ulnar ligament الرباط الزندي الوحشي
 lateral umbilical ligament الرباط السري الوحشي
 lateral vesical ligament (ligamentum umbilicale mediale) الرباط المثاني الوحشي (الرباط السري الإنسي)
 Lauth's ligament (ligamentum transversum atlantis) رباط لوت (الرباط الفقري المستعرض)
 least sacrosacral ligament الرباط المعجزي الوركبي الأصغر
 left triangular ligament of liver الرباط المثلثي الأيسر للكبد
 lienophrenic ligament الرباط الطحالي الجانبي
 lienorenal ligament الرباط الطحالي الكلوي
 ligament of antibrachium (of Weitbrecht) رباط فايتبريخت للساعد (الرباط المائل للوشاء بين عظمي الساعد)
 ligament of base of stapes رباط قاعدة الركاب
 ligament of Botallo (ligamentum arteriosum) رباط بوتالو (الرباط الشرياني)
 ligament of Civinini (ligamentum pterygospinale) رباط تشيفيني (الرباط الجناحي الشوكي)
 ligament of Fallopius (ligamentum inguinale) رباط فالوب (الرباط الأربي)
 ligament of head of femur رباط رأس الفخذ
 ligament of left superior vena cava (plica venae cavae sinistrae) رباط الوريد الأجويف العلوي الأيسر (الفتية اليسرى للوريد الأجويف العلوي)

رباط ماسيا (tractus iliotalibialis) (السبيل الحرقفي الطنبوبي)
 ligament of Mayer (ligamentum carpi radiatum) رباط ماير (الرباط الرضغي الكعبري)
 ligament of nape (ligamentum nuchae) الرباط الفقري
 ligament of Scarpa (cornu superius marginis falciformis) رباط سكاربا (القرن العلوي للحافة المنجلية)
 ligament of Treitz (musculus suspensorius duodeni) رباط ترايتس (العضلة المعلقة للإثنا عشر)
 ligament of Vesalius (ligamentum inguinale) رباط فيزالوس (الرباط الأربي)
 ligaments of auditory ossicles أربطة العظيمات السمعية
 ligaments of auricle of external ear (ligamenta auricularia) الأربطة الأذنية
 ligaments of colon (taeniae coli) أربطة القولون (الشرايط القولونية)
 ligaments of girdle of inferior extremity أربطة حزام الطرف السفلي
 ligaments of girdle of superior extremity أربطة حزام الطرف العلوي
 ligaments of Helvetius (ligamenta pylori) أربطة هيلفيتوس (أربطة البواب)
 ligaments of Luschka (ligamenta sternopericardiaca) أربطة لوشكا (الأربطة القصية التأمورية)
 ligaments of pelvic girdle (ligamenta cinguli extremitatis inferioris) أربطة الحزام الحوضي (أربطة حزام الطرف السفلي)
 ligaments of shoulder girdle أربطة حزام الطرف العلوي
 ligaments of vaginal sheaths of fingers أربطة أغماد أصابع اليد
 ligaments of vaginal sheaths of toes أربطة أغماد أصابع القدم

ligaments of Valsalva (ligamenta auricularia) أَرْبِطَةُ
فالسالفا (الأَرْبِطَةُ الأُذُنِيَّةُ)

Lisfranc's ligament رِبَاطُ لِسْفْرَانَك (في القدم)

Lockwood's ligament رِبَاطُ لُوكُود (في العين)

long iliosacral ligament (ligamentum sacroiliaca posteriora) الرِّبَاطُ العَجْزِيُّ الحَرْقِيُّ الطَّوِيل (الرِّبَاطُ العَجْزِيُّ الحَرْقِيُّ الحَلْفِيُّ)

long plantar ligament الرِّبَاطُ الأَحْصِي الطَّوِيل

long sacroiliac ligaments الأَرْبِطَةُ العَجْزِيَّةُ الحَرْقِيَّةُ الطَّوِيلَة

longitudinal ligament of abdomen (linea alba) الرِّبَاطُ البَطْنِيُّ الطَّوَلَانِي (الخط الأبيض)

lumbocostal ligament الرِّبَاطُ القَطْنِيُّ الصُّلْعِي

Mackenrodt's ligament (plica recrouterina) رِبَاطُ
ماكينروت (الثَّنية المُسْتَقِيمَةُ الرَّجَوِيَّةُ)

marsupial suspensory ligament (plica synovialis infrapatellaris) الرِّبَاطُ المُعَلَّقُ للجِرَاب (الثَّنية الزَّليلِيَّةُ تحت الرُّضْفَة)

Mauchart ligaments (ligamenta alaria) رِبَاطُ
ماوخارت (الأَرْبِطَةُ الجَانِبِيَّةُ)

Meckel's ligament (Meckel's band) رِبَاطُ مِيكَل (شَرِيطَة مِيكَل)

medial accessory ligament of Henle (ligamentum sphenomandibulare) الرِّبَاطُ الإنْسِي الإِضَافِي، لِهُنْلِي (الرِّبَاطُ الوَتْدِيُّ للْفَك)

medial arcuate ligament الرِّبَاطُ المُقَوِّسُ الإنْسِي

medial intermuscular ligament of arm الرِّبَاطُ الإنْسِي بَيْنَ عَضَلَاتِ العَضُد

medial intermuscular ligament of thigh (septum intermuscular femoris mediale) الرِّبَاطُ الإنْسِي بَيْنَ عَضَلَاتِ الفَخَذ (الحَاوِزُ الإنْسِي بَيْنَ عَضَلَاتِ الفَخَذ)

medial ligament (ligamentum mediale articulationis talocruralis) الرِّبَاطُ الإنْسِي (الرِّبَاطُ الإنْسِي لِلْمَفْصِلِ الكَاخِلِيِّ السَّاقِي)

medial ligament of elbow joint (ligamentum collaterale ulnare) الرِّبَاطُ الإنْسِي لِمَفْصِلِ المِرْفَق

(الرِّبَاطُ الجَانِبِيُّ الزَّوْدِي)

medial ligament of wrist (ligamentum collaterale carpi ulnare) الرِّبَاطُ الإنْسِي لِلرُّسْغ (الرِّبَاطُ الجَانِبِيُّ الرُّسْغِي الزَّوْدِي)

medial palpebral ligament الرِّبَاطُ الجَفْنِيُّ الإنْسِي

medial talocalcaneal ligament الرِّبَاطُ الكَاخِلِيُّ العَقِيبي الإنْسِي

medial umbilical ligament الرِّبَاطُ السُّرِّي الإنْسِي

median arcuate ligament الرِّبَاطُ المُقَوِّسُ النَّاصِف

median thyrohyoid ligament الرِّبَاطُ الدَّرَقِيُّ اللَّايِي النَّاصِف

median umbilical ligament الرِّبَاطُ السُّرِّي النَّاصِف

mesocolic ligament of colon (taenia mesocolica) رِبَاطُ وَسْرَاقِي القَوْلُون (شَرِيطَةُ وَسْرَاقِي القَوْلُون)

metacarpophalangeal anterior ligaments الأَرْبِطَةُ السَّعِيَّةُ السَّلَامِيَّةُ الأَمَامِيَّةُ

metacarpophalangeal ligaments الأَرْبِطَةُ السَّعِيَّةُ السَّلَامِيَّةُ

metacarpophalangeal palmar ligaments الأَرْبِطَةُ السَّعِيَّةُ السَّلَامِيَّةُ الرَّاحِيَّةُ

middle ligament of neck of rib (ligamentum costotransversarium) الرِّبَاطُ الْمُتَوَسِّطُ لِعُنُقِ الصُّلْع (الرِّبَاطُ المُسْتَعْرِضُ الصُّلْعِي)

middle maxillary ligament (ligamentum sphenomandibulare) الرِّبَاطُ الْمُتَوَسِّطُ لِلْفَكِّ العُلَوِيِّ (الرِّبَاطُ الوَتْدِيُّ الفَكِّي)

middle odontoid ligament (ligamentum apicis dentis axis) الرِّبَاطُ السُّنِّي الْمُتَوَسِّطُ (رِبَاطُ قِمَّةِ الفَايِق)

middle pharyngeal ligament (raphe pharyngis) الرِّبَاطُ البُلْعُومِيُّ الْمُتَوَسِّطُ (رِفاء البُلْعُوم)

middle umbilical ligament الرِّبَاطُ السُّرِّي الْمُتَوَسِّطُ

mucous ligament (plica synovialis) الرِّبَاطُ المُخَاطِي (الثَّنية الزَّليلِيَّةُ)

nephrocolic ligament الرِّبَاطُ الكُلُوبِيُّ القَوْلُونِي

nuchal ligament الرِّبَاطُ القَفَوِي

oblique cuboideonavicular ligament (ligamentum

cuboidonavicular plantare) الرباط التردّي الزورقي
 المائل (الرباط التردّي الزورقي الأخصي)
 oblique ligament الرباط المائل
 oblique ligament of Cooper الرباط المائل لكوبر
 oblique ligament of forearm (chorda obliqua
 membranae interossea antebrachii) الرباط المائل
 للساعد (الحنبل المائل للغشاء بين عظمي الساعد)
 oblique ligament of scapula (ligamentum
 transversum scapulae superius) الرباط المائل للكتف
 (الرباط المستعرض الكتفي العلوي)
 oblique ligament of superior radioulnar joint
 (chorda obliqua membranae interossea
 antebrachii) الرباط المائل للمفصل الكعبري التردّي
 العلوي (الحنبل المائل للغشاء بين عظمي الساعد)
 oblique ligaments of knee (ligamenta cruciata
 genus) الأربطة المائلة للركبة (الأربطة المتصالية للركبة)
 oblique popliteal ligament الرباط المأبضي المائل
 obturator ligament of atlas الرباط السدّ القهقي
 obturator ligament of pelvis (membrana
 obturatoria) الرباط الميّد للحوض (الغشاء الميّد)
 occipito-odontoid ligaments (ligamenta alaria)
 الأربطة القذاليّة السنيّة (الأربطة الجناحيّة)
 occipitoaxial ligament (membrana tectoria)
 القذالي المحوري (الغشاء السقي)
 odontoid ligaments of axis (ligamenta alaria)
 الأربطة السنيّة للمحور (الأربطة الجناحيّة)
 orbicular ligament of radius (ligamentum annulare
 radii) الرباط الدويري للكعبرة (الرباط الحلقبي الكعبري)
 ovarian ligament (ligamentum ovarii proprium)
 الرباط المبيضي (الرباط المبيضي المخصوص)
 palmar anterior metacarpophalangeal ligaments
 (ligamenta palmaria) الأربطة السنيّة السلاميّة
 الأماميّة الراحية (الأربطة الراحية)
 palmar carpometacarpal ligaments (ligamenta
 metacarpalia palmaria) الأربطة السنيّة الراحية
 palmar intercarpal ligaments الأربطة الراحية بين

الرُسغيات
 الأربطة بين
 السنّة الراحية
 palmar ligament of carpus (ligamentum carpi
 radiatum) الرباط الراجي للرُسغ (الرباط الرُسغي الكعبري)
 palmar ligament of radiocarpal joint (ligamentum
 radiocarpale palmare) الرباط الراجي للمفصل
 الرُسغي الكعبري (الرباط الكعبري الرُسغي الراجي)
 palmar ligaments الأربطة الراحية
 palmar metacarpal ligaments الأربطة السنيّة الراحية
 palmar radiocarpal ligament الرباط الكعبري الرُسغي
 الراجي
 palmar ulnocarpal ligament الرباط التردّي الرُسغي
 الراجي
 palmer ligaments of interphalangeal articulations
 of hand الأربطة الراحية بين مفاصل سلاميات أصابع
 اليد
 patellar ligament الرباط الرخفي
 pectinate ligament of iridocorneal angle (reticulum
 trabeculare anguli iridocornealis) الرباط المشطوي
 للزاوية الفرجية القرنيّة (الشبكة التريفيّة للزاوية الفرجية
 القرنيّة)
 pectineal ligament الرباط العاني
 pelviprostatic capsular ligament (fascia
 prostatae) الرباط المحفظي الحوضي البروستاتي (لفافة
 البروستاتة)
 perineal ligament of Carcassone الرباط العجاني
 لكاركاسون (الرباط المستعرض العجاني)
 periodontal ligament رباط دواعم السن
 Petit's ligament (uterosacral ligament) رباط بيتي
 (الرباط الرجي العجزي)
 Petrequin's ligament رباط بيتروكان (الجزء الثخين
 للمحفظة الصّديغيّة الفكّيّة)
 petrosphenoid ligament (1. synchondrosis
 sphenopetrosa 2. synchondrosis sphenoccipitals)
 الرباط الصّخري التردّي 1. الالتحام الغضروفي الصّخري

الْوَتْدِيُّ 2. الأليحامُ الغُضروفِيّ القُدَالِيّ (الْوَتْدِيّ)
 pharyngeal ligament الرِّبَاطُ البَلْعُومِيّ (رِفَاءُ البَلْعُومِ)
 phrenicocolic ligament الرِّبَاطُ الحِجَابِيّ القَوْلُونِيّ
 phrenicolienal ligament الرِّبَاطُ الحِجَابِيّ القَوْلُونِيّ
 الطَّحَالِيّ
 phrenicosplenic ligament (ligamentum
 splenorenale) الرِّبَاطُ الحِجَابِيّ الطَّحَالِيّ (الرِّبَاطُ الطَّحَالِيّ)
 الخُلُونِيّ
 phrenocolic ligament الرِّبَاطُ الحِجَابِيّ القَوْلُونِيّ
 pisohamate ligament الرِّبَاطُ الحِمَمِيّ الكَلَابِيّ
 pisometacarpal ligament الرِّبَاطُ الحِمَمِيّ السَّنَعِيّ
 pisounciform ligament, pisouncinate ligament
 الرِّبَاطُ الحِمَمِيّ الكَلَابِيّ (ligamentum pisohamatum)
 plantar accessory ligaments الأَرِبْطَةُ الإِضَافِيَّةُ
 للأَخْمَصِ
 plantar anterior metatarsal الرِّبَاطُ المِشْطِيّ
 الأَخْمَصِيّ الأَمَامِيّ
 plantar calcaneocuboid ligament الرِّبَاطُ العَقَبِيّ
 التَّرْدِيّ الأَخْمَصِيّ
 plantar calcaneonavicular ligament الرِّبَاطُ العَقَبِيّ
 الزَّوْرَقِيّ الأَخْمَصِيّ
 plantar cuboscaphoid ligament الرِّبَاطُ التَّرْدِيّ
 الزَّوْرَقِيّ الأَخْمَصِيّ
 plantar cuneocuboid ligament الرِّبَاطُ الإِسْفِينِيّ
 التَّرْدِيّ الأَخْمَصِيّ
 plantar cuneonavicular ligaments الأَرِبْطَةُ الإِسْفِينِيَّةُ
 الزَّوْرَقِيَّةُ الأَخْمَصِيَّةُ
 plantar external ligaments of Barkow (ligamenta
 intercuneiformia plantaria) الأَرِبْطَةُ الأَخْمَصِيَّةُ
 الظَّاهِرَةُ لِبَارَكُو (الأَرِبْطَةُ بَيْنَ الإِسْفِينِيَّةِ الأَخْمَصِيَّةِ)
 plantar intercuneiform ligaments الأَرِبْطَةُ الأَخْمَصِيَّةُ
 بَيْنَ الإِسْفِينِيَّةِ
 plantar intertarsal ligaments الأَرِبْطَةُ بَيْنَ الكَاجِلِيَّةِ
 الأَخْمَصِيَّةِ
 plantar ligament of second metatarsal bone
 (ligamentum tarsometatarsea plantaria) الرِّبَاطُ

الأَخْمَصِيّ لِلْعَظْمِ المِشْطِيّ الثَّانِي (الرِّبَاطُ الرُّصْنِيّ المِشْطِيّ
 الأَخْمَصِيّ)
 plantar ligament of tarsus الرِّبَاطُ الأَخْمَصِيّ لِلْكَاجِلِ
 plantar ligaments الأَرِبْطَةُ الأَخْمَصِيَّةُ
 plantar ligaments of bases of metatarsal bones
 الأَرِبْطَةُ (ligamenta metatarsalia plantaria)
 الأَخْمَصِيَّةُ لِقَوَاعِدِ الْعِظَامِ المِشْطِيَّةِ (الأَرِبْطَةُ المِشْطِيَّةُ
 الأَخْمَصِيَّةُ)
 plantar ligaments of interphalangeal articulations
 الأَرِبْطَةُ الأَخْمَصِيَّةُ بَيْنَ مَفَاصِلِ سَلَامِيَّاتِ أَصَابِحِ
 القَدَمِ
 plantar ligaments of little heads of metacarpal
 bones (ligamentum metacarpeum transversum
 profundum) الأَرِبْطَةُ الأَخْمَصِيَّةُ للرُّؤُوسِ الصَّغِيرَةِ
 للعِظَامِ السَّنَعِيَّةِ (الرِّبَاطُ السَّنَعِيّ المُسْتَعْرِضُ العَمِيقُ)
 plantar metatarsal ligaments الأَرِبْطَةُ المِشْطِيَّةُ
 الأَخْمَصِيَّةُ
 plantar metatarsophalangeal ligaments الأَرِبْطَةُ
 المِشْطِيَّةُ السَّلَامِيَّةُ الأَخْمَصِيَّةُ
 plantar navicularicuneiform ligaments الأَرِبْطَةُ
 الزَّوْرَقِيَّةُ الإِسْفِينِيَّةُ الأَخْمَصِيَّةُ
 plantar scaphocuneiform ligaments الأَرِبْطَةُ الزَّوْرَقِيَّةُ
 الإِسْفِينِيَّةُ الأَخْمَصِيَّةُ
 plantar tarsometatarsal ligaments الأَرِبْطَةُ الكَاجِلِيَّةُ
 المِشْطِيَّةُ الأَخْمَصِيَّةُ
 posterior annular ligament of carpus (retinaculum
 extensorum manus) الرِّبَاطُ الحَلَقِيّ الرُّسْنِيّ الخَلْفِيّ
 (قَيْدُ بَاسِطَاتِ اليَدِ)
 posterior atlantooccipital ligament الرِّبَاطُ الفَهْقِيّ
 القُدَالِيّ الخَلْفِيّ
 posterior auricular ligament الرِّبَاطُ الأُذُنِيّ الخَلْفِيّ
 posterior carpometacarpal ligaments الأَرِبْطَةُ
 الرُّسْنِيَّةُ السَّنَعِيَّةُ الخَلْفِيَّةُ
 posterior costotransverse ligament الرِّبَاطُ الضِّلْعِيّ
 المُسْتَعْرِضِيّ الخَلْفِيّ
 posterior costotransverse ligament of Krause

الرِّبَاطُ الصُّلْبِيُّ المُسْتَعْرِضِيُّ الْخَلْفِيُّ لِكُرْوَاةِ
 posterior cricoarytenoid ligament الرِّبَاطُ الْخَلْفِيُّ
 الطَّرْجَهَالِيُّ الْخَلْفِيُّ
 posterior cruciate ligament of knee الرِّبَاطُ النَّصَالِيُّ
 الْخَلْفِيُّ لِلرُّكْبَةِ
 posterior fibrous ligament (ligamentum
 sternoclaviculare posterius) الرِّبَاطُ اللَّيْقِيُّ الْخَلْفِيُّ
 (الرِّبَاطُ الْقَسِيُّ الْقُرْقُوعِيُّ الْخَلْفِيُّ)
 posterior inguinal ligament (ligamentum
 interfoveolare) الرِّبَاطُ الْأُرْبِيُّ الْخَلْفِيُّ (الرِّبَاطُ بَيْنَ
 الثَّقِيرَاتِ)
 posterior ligament of head of fibula الرِّبَاطُ الْخَلْفِيُّ
 لِرَأْسِ السَّطِيَّةِ
 posterior ligament of incus الرِّبَاطُ الْخَلْفِيُّ لِلْسُّدَانِ
 posterior ligament of pinna (ligamentum auriculare
 posterius) الرِّبَاطُ الْخَلْفِيُّ لَصَبْوَانِ الْأُذُنِ (الرِّبَاطُ الْأُذُنِيُّ
 الْخَلْفِيُّ)
 posterior ligament of radiocarpal joint الرِّبَاطُ
 الْخَلْفِيُّ لِلْمَفْصِلِ الْكُغْبَرِيِّ الرَّسْغِيِّ
 posterior longitudinal ligament الرِّبَاطُ الطُّولَانِيُّ
 الْخَلْفِيُّ
 posterior meniscomfemoral ligament الرِّبَاطُ الْهَيْلَانِيُّ
 الْفَخْذِيُّ الْأَمَامِيُّ
 posterior oblique ligament of knee (ligamentum
 popliteum obliquum) الرِّبَاطُ الْمَائِلُ الْخَلْفِيُّ لِلرُّكْبَةِ
 (الرِّبَاطُ الْمَائِضِيُّ الْمَائِلُ)
 posterior sternoclavicular ligament الرِّبَاطُ الْقَصِيُّ
 التَّرْقُوعِيُّ الْخَلْفِيُّ
 posterior talocalcaneal ligament الرِّبَاطُ الْكَاجِلِيُّ
 الْعَقِيْبِيُّ الْخَلْفِيُّ
 posterior talofibular ligament الرِّبَاطُ الْكَاجِلِيُّ
 السَّطَوِيُّ الْخَلْفِيُّ
 posterior talotibial ligament الرِّبَاطُ الْكَاجِلِيُّ
 الطَّنْبُوبِيُّ الْخَلْفِيُّ
 posterior tibiofibular ligament الرِّبَاطُ الطَّنْبُوبِيُّ
 السَّطَوِيُّ الْخَلْفِيُّ

Poupart's ligament (ligamentum inguinale) رِبَاطُ
 بوبار (الرِّبَاطُ الْأُرْبِيُّ)
 preurethral ligament of Waldeyer (ligamentum
 transversum perinei) رِبَاطُ وَالْدَايرِ قَبْلَ الْإِخْلِيلِيِّ
 (الرِّبَاطُ الْمُسْتَعْرِضُ الْعِجَانِيِّ)
 prismatic ligament of Weitbrecht (ligamentum
 capitis femoris) رِبَاطُ فايتبريخت المَوْشُورِيِّ (رِبَاطُ رَأْسِ
 الْفَخْذِيِّ)
 proper ligaments of costal cartilages (membrana
 intercostalis externa) الْأَرِبَطَةُ الْمَحْشُورَةُ لِلنَّصَارِينِ
 الْأَضْلَاحِ (الْأَغْشِيَّةُ الظَّاهِرَةُ بَيْنَ الْأَضْلَاحِ الْوَرِيَّةِ)
 proximal anterior intermetacarpal ligaments
 الْأَرِبَطَةُ بَيْنَ السَّعِيَّةِ (ligamenta metacarpalia palma
 الدَّائِيَّةُ الْأَمَامِيَّةُ (الرِّبَطَةُ السَّعِيَّةُ الرَّاجِيَّةُ)
 proximal dorsal intermetatarsal ligaments
 الْأَرِبَطَةُ بَيْنَ (ligamenta metatarsalia dorsalia)
 الْمُسْطَاطِيَّةُ الدَّائِيَّةُ الظَّهْرَانِيَّةُ (الرِّبَطَةُ الْمُسْطَاطِيَّةُ الظَّهْرَانِيَّةُ)
 proximal plantar intermetatarsal ligaments
 الْأَرِبَطَةُ بَيْنَ (ligamenta metatarsalia plantaria)
 الْمُسْطَاطِيَّةُ الدَّائِيَّةُ الْأَخْمَصِيَّةُ (الرِّبَطَةُ الْمُسْطَاطِيَّةُ الْأَخْمَصِيَّةُ)
 proximal posterior intermetacarpal ligaments
 الْأَرِبَطَةُ بَيْنَ السَّعِيَّةِ الدَّائِيَّةِ الْخَلْفِيَّةِ
 pterygomandibular ligament (raphe
 pterygomandibularis) الرِّبَاطُ الْجَنَاحِيُّ الْفَكِّيُّ
 (الرِّفَاءُ الْجَنَاحِيُّ الْفَكِّيُّ)
 pterygomaxillary ligament الرِّبَاطُ الْجَنَاحِيُّ لِلْفَكِّ
 الْعُلْوِيِّ
 pterygospinal ligament الرِّبَاطُ الْجَنَاحِيُّ الشُّوْكِيِّ
 pubic arcuate ligament الرِّبَاطُ الْمَقْوَسُ الْعَانِيُّ
 pubic ligament of Cowper (ligamentum
 inguinale) الرِّبَاطُ الْعَانِيُّ لِكُوبِرِ (الرِّبَاطُ الْأُرْبِيُّ)
 pubocapsular ligament (ligamentum
 pubofemorale) الرِّبَاطُ الْعَانِيُّ الْمَحْفُظِيُّ (الرِّبَاطُ الْعَانِيُّ
 الْفَخْذِيِّ)
 pubofemoral ligament الرِّبَاطُ الْعَانِيُّ الْفَخْذِيُّ
 puboischiadic ligament of prostate gland (fascia

diaphragmatis urogenitalis superior) الرباط العاني
 الإسكي للبروستاتة (اللفافة الجانية البولية التاسلية العلوية)
 puboprostatic ligament الرباط العاني البروستاتي
 puborectal ligament (1.ligamentum
 puboprostaticum 2. ligamentum pubovesicale)
 الرباط العاني المستقيمي (1. الرباط العاني البروستاتي 2.
 الرباط العاني المثاني)
 pubovesical ligament الرباط العاني المثاني
 pulmonary ligament الرباط الرئوي
 quadrate ligament الرباط المربعي
 radial carpal collateral ligament الرباط الجانبي
 الكعبري الرشيغي
 radial collateral ligament الرباط الجانبي الكعبري
 radial collateral ligament of carpus الرباط الجانبي
 الكعبري الرشيغي
 radial lateral ligament of carpus (ligamentum
 collaterale carpi radiale) الرباط الرشيغي الكعبري
 الوحشي (الرباط الرشيغي الكعبري الجانبي)
 radial ligament of cubitocarpal articulation
 الرباط (ligamentum collaterale carpi radiale)
 الكعبري للمفصل المرفقي الرشيغي (الرباط الجانبي الرشيغي
 الكعبري)
 radiate carpal ligament (ligamentum carpi
 radiatum) الرباط الرشيغي المتشعع
 radiate costosternal ligaments الأربطة الصلعية
 القصية المتشععة
 radiate ligament (ligamentum capitis costae
 radiatum) الرباط المتشعع (الرباط المتشعع لرأس الصلع)
 radiate ligament of carpus (ligamentum carpi
 radiatum) الرباط الرشيغي المتشعع
 radiate ligament of head of rib (ligamentum capitis
 costae radiatum) الرباط المتشعع لرأس الصلع
 radiate ligament of Mayer (ligamentum carpi
 radiatum) الرباط المتشعع لمأير (الرباط الرشيغي المتشعع)
 radiate sternocostal ligaments الأربطة القصية
 الصلعية المتشععة

radioulnar interosseous ligament الرباط بين عظمي
 الكعبرة والزند
 rectouterine ligament (musculus rectouterinus)
 الرباط المستقيمي الرجوي (العصلة المستقيمية الرجوية)
 reflex inguinal ligament الرباط الأربي المنعكس
 reflex ligament of Gimbernat (ligamentum
 inguinale reflexum) رباط جيمبرنات المنعكس
 (الرباط الأربي المنعكس)
 reinforcing ligaments أربطة تعزيزية
 rhomboid ligament of clavicle (ligamentum
 costoclaviculare) الرباط الممعي للرقوة (الرباط الصلعي)
 القرفوي)
 rhomboid ligament of wrist (ligamentum
 radiocarpum dorsale) الرباط الممعي للرشع (الرباط
 الكعبري الرشيغي الظهراني)
 right triangular ligament of liver الرباط المثلثي
 الأيمن للكبد
 ring ligament of hip joint (zona orbicularis
 articulationis coxae) الرباط الحلقلي للمفصل الورك
 (المنطقة الدورية من مفصل الورك)
 Robert's ligament (ligamentum menisciofemorale
 posterius) رباط روبرت (الرباط الهلالي الفخذي
 الخلفي)
 round ligament الرباط المدور
 round ligament of acetabulum (ligamentum capitis
 femoris) الرباط المدور للمخ (رباط رأس الفخذي)
 round ligament of Cloquet (ligamentum capitis
 costae intra-articulare) الرباط المدور لكلوكه
 (الرباط داخل مفصل رأس الصلع)
 round ligament of femur الرباط المدور للفخذي
 round ligament of forearm (chorda obliqua
 membranae interosseae antebrachii) الرباط المدور
 للساعد (الحبل المائل للغشاء بين عظمي الساعد)
 round ligament of uterus الرباط المدور للرحم
 sacciform ligament (capsula articularis radioulnaris
 distalis) الرباط الكيسي الشكل (محفظة المفصل الكعبري

الزَّنْدِيُّ القاصِي)	المُسْتَعْرَضُ الكَثِيفُ السُّفْلِيُّ)
sacrospinal ligament, sacrospinous ligament	الرِّبَاطُ العُجْزِيُّ السُّوكِيّ
الرِّبَاطُ العُجْزِيُّ السُّوكِيّ	الرِّبَاطُ الحَزْلَوِيّ لِلْقَوَاعَةِ
sacrotriberal ligament, sacrotuberous ligament	الرِّبَاطُ الطَّحَالِيّ المَعِدِيّ
الرِّبَاطُ العُجْزِيُّ الحَدَبِيّ	الرِّبَاطُ الطَّحَالِيّ الحِجَابِيّ
salpingopharyngeal ligament (plica salpingopharyngea)	spring ligament (ligamentum calcaneonaviculare plantare)
الرِّبَاطُ النَّصِيرِيّ البُلْعُومِيّ (النَّتِيَّةُ النَّصِيرِيَّةُ البُلْعُومِيَّةُ)	الرِّبَاطُ الرَّفَاصِيّ (الرِّبَاطُ العَقِيّ الرُّزْرَقِيّ الأَخْمَصِيّ)
Santorini's ligament (ligamentum cricopharyngeum)	stapedial ligament (ligamentum annulare stapedis)
رِبَاطُ سَانْتورِينِي (الرِّبَاطُ الجَلْفِيّ البُلْعُومِيّ)	sternocostal ligament (intra-articular sternocostal ligament)
Sappey's ligament	الرِّبَاطُ القَصِيّ الصُّلْبِيّ (الرِّبَاطُ دَاخِلَ المَفْصِلِ القَصِيّ الصُّلْبِيّ)
رِبَاطُ سَابِي (الْجُزْءُ النَّخِيعُ الخَلْفِيّ مِنْ مِخْفَظَةِ المَفْصِلِ الصُّدْغِيّ الفَكِّيّ)	sternocostal ligaments (ligamenta sternocostalia radiata)
Schlemm's ligaments	الرِّبَاطَةُ القَصِيَّةُ الصُّلْبِيَّةُ (الرِّبَاطَةُ القَصِيَّةُ الصُّلْبِيَّةُ المَنْشَعَةُ)
أَرْبَاطَةُ سَلِيم (فِي مِخْفَظَةِ مَفْصِلِ الكَف)	sternopericardiac ligaments
scrotal ligament of testis (gubernaculum testis)	الرِّبَاطَةُ القَصِيَّةُ التَّامُورِيَّةُ
الرِّبَاطُ الصَّفْنِيّ لِلْخُصِيَّةِ (زَسَنُ الخُصِيَّةِ)	stylohyoid ligament
scrous ligament	الرِّبَاطُ الإِبْرِيّ اللَامِيّ
رِبَاطُ مَضَلِيّ	stylomandibular ligament
short cuboideometatarsal ligaments (ligamenta tarsometatarsae plantaria)	الرِّبَاطُ الإِبْرِيّ المَكِّيّ
الرَّابِطَةُ السُّنِّيَّةُ النَّوْدِيَّةُ (الرَّابِطَةُ الرُّصْنِيَّةُ المِشْطِيَّةُ الأَخْمَصِيَّةُ)	stylomaxillary ligament
القَصِيرَةُ (الرَّابِطَةُ الرُّصْنِيَّةُ المِشْطِيَّةُ الأَخْمَصِيَّةُ)	الرِّبَاطُ الإِبْرِيّ العُلُويّ
short lateral ligament	stylomylohyoid ligament
الرِّبَاطُ الرَّخِيّ القَصِيرُ	الرِّبَاطُ الإِبْرِيّ الضَّرْبِيّ اللَامِيّ
short plantar ligament (ligamentum calcaneocuboideum plantare)	subflaval ligament (ligamentum flavum)
الرِّبَاطُ الأَخْمَصِيّ (الرِّبَاطُ العَقِيّ الزَّنْدِيّ الأَخْمَصِيّ)	الرِّبَاطُ الأصْفَرُ
القَصِيرُ (الرِّبَاطُ العَقِيّ الزَّنْدِيّ الأَخْمَصِيّ)	subpubic ligament (ligamentum arcuatum pubis)
short posterior pelvic ligament (ligamentum sacrospinale)	الرِّبَاطُ تَحْتَ العَانَةِ (الرِّبَاطُ العَانِيّ المَقُوسُ)
الرِّبَاطُ الحَوْضِيّ الخَلْفِيّ القَصِيرُ (الرِّبَاطُ العُجْزِيُّ السُّوكِيّ)	superficial dorsal sacrococcygeal ligament
الرِّبَاطَةُ العُجْزِيَّةُ (الرِّبَاطَةُ العُجْزِيَّةُ الحَرْقِيَّةُ الخَلْفِيَّةُ القَصِيرَةُ)	العُجْزِيّ المَعْصُصِيّ الظَّهْرَانِيّ السَّطْحِيّ
short posterior sacroiliac ligaments	superficial ligament of carpus (1. ligamentum radiocarpeum dorsale 2. ligamentum radiocarpeum palmare)
الحَرْقِيَّةُ الخَلْفِيَّةُ القَصِيرَةُ	الرِّبَاطُ السَّطْحِيّ لِلرُّسْغِ 1. الرِّبَاطُ الكُعْبَرِيّ الرُّسْغِيّ الرَّاجِيّ 2. الرِّبَاطُ الكُعْبَرِيّ الرُّسْغِيّ الرَّاجِيّ
sphenoideotarsal ligaments (ligamenta tarsometatarsalia plantaria)	superior auricular ligament
الرَّابِطَةُ الوَتْدِيَّةُ الكَاخِلِيَّةُ (الرَّابِطَةُ الكَاخِلِيَّةُ المِشْطِيَّةُ الأَخْمَصِيَّةُ)	الرِّبَاطُ الأُذُنِيّ العُلُويّ
sphenomandibular ligament	superior coccygeal ligament (ligamentum iliofemorale)
الرِّبَاطُ الوَتْدِيّ الفَكِّيّ	الرِّبَاطُ العُجْزِيّ العُلُويّ (الرِّبَاطُ الحَرْقِيّ)
spinoglenoid ligament (ligamentum transversum scapulae inferius)	الرِّبَاطُ السُّوكِيّ الحَقِيّ (الرِّبَاطُ)

(الفَخْذِيّ)
 superior costotransverse ligament الرِّبَاطُ الضِّلْعِيّ
 المُسْتَعْرِضِيّ العُلْوِيّ
 superior ligament of epididymis الرِّبَاطُ العُلْوِيّ
 للبربخ
 superior ligament of hip (ligamentum
 iliofemorale) الرِّبَاطُ العُلْوِيّ للورك (الرِّبَاطُ الحَرْقِيّ
 (الفَخْذِيّ)
 superior ligament of incus الرِّبَاطُ السَّنْدَانِيّ العُلْوِيّ
 superior ligament of malleus الرِّبَاطُ المِطْرَقِيّ
 العُلْوِيّ
 superior ligament of pinna (ligamentum auriculare
 superius) الرِّبَاطُ العُلْوِيّ لَصِيَوَانِ الأُذُن (الرِّبَاطُ الأُذُنِيّ
 العُلْوِيّ)
 superior pubic ligament الرِّبَاطُ العَانِيّ العُلْوِيّ
 superior transverse ligament of scapula الرِّبَاطُ
 المُسْتَعْرِضُ الكَتِفِيّ العُلْوِيّ
 superior transversocostal ligament الرِّبَاطُ
 المُسْتَعْرِضُ الضِّلْعِيّ العُلْوِيّ
 suprascapular ligament (ligamentum transversum
 scapulae superius) الرِّبَاطُ فَوْقَ الكَتِفِ (الرِّبَاطُ
 المُسْتَعْرِضُ الكَتِفِيّ العُلْوِيّ)
 supraspinal ligaments, supraspinous ligaments
 الأَرِبْطَةُ فَوْقَ السَّوْكِ
 suspensory ligament of axilla الرِّبَاطُ المُعَلَّقُ لِلإِبْطِ
 suspensory ligament of axis (ligamentum apicis
 dentis axis) الرِّبَاطُ المُعَلَّقُ لِلْمُحَوَّرِ (رِباطٌ قِمَّةُ الغَائِقِ)
 suspensory ligament of bladder (plica umbilicalis
 mediana) الرِّبَاطُ المُعَلَّقُ لِلْمَثَانَةِ (النَّيَّةُ السُّوَيْتَةُ النَّاصِفَةُ)
 suspensory ligament of clitoris الرِّبَاطُ المُعَلَّقُ لِلْبَطْرِ
 suspensory ligament of humerus (ligamentum
 coracohumerale) الرِّبَاطُ المُعَلَّقُ لِلْعَصْدِيّ (الرِّبَاطُ الغُرَابِيّ
 العَصْدِيّ)
 suspensory ligament of lens (zonula ciliaris) الرِّبَاطُ
 المُعَلَّقُ لِلْعَدَسَةِ (النَّطِيقَةُ الهَدَيْتِيَّةُ)
 suspensory ligament of liver (ligamentum

falciforme hepatis) الرِّبَاطُ المِنْجَلِيّ (الرِّبَاطُ المُعَلَّقُ لِلْكَبِدِ
 الكَبِدِيّ)
 suspensory ligament of mammary gland الرِّبَاطُ
 المُعَلَّقُ لِلثَدِيّ
 suspensory ligament of ovary الرِّبَاطُ المُعَلَّقُ لِلْمَبِيضِ
 suspensory ligament of penis الرِّبَاطُ المُعَلَّقُ لِلْقَضِيبِ
 suspensory ligament of spleen (ligamentum
 phrenicolienale) الرِّبَاطُ المُعَلَّقُ لِلطَّحَالِ (الرِّبَاطُ الحِجَابِيّ
 الطَّحَالِيّ)
 suspensory ligaments of breast الأَرِبْطَةُ المُعَلَّقَةُ
 لِلثَدِيّ
 sutural ligament رِباطٌ دَرَزِيّ
 synovial ligament رِباطٌ زَلْيَلِيّ
 synovial ligament of hip (ligamentum capitis
 femoris) الرِّبَاطُ الزَّلْيَلِيّ للورك (رِباطُ رَأْسِ الفَخْذِيّ)
 talonaviclar dorsal ligament (ligamentum
 talonaviculare) الرِّبَاطُ الكَاخِلِيّ الزُّورَقِيّ الظُّهْرَانِيّ
 (الرِّبَاطُ الكَاخِلِيّ الزُّورَقِيّ)
 talonaviclar ligament الرِّبَاطُ الكَاخِلِيّ الزُّورَقِيّ
 temporomandibular ligament (ligamentum laterale
 articulationis temporomandibularis) الرِّبَاطُ الصَّدْغِيّ
 الفَكِّيّ (الرِّبَاطُ الوُخْشِيّ لِلْمَفْصِلِ الصَّدْغِيّ الفَكِّيّ)
 tendinotrochanteric ligament الرِّبَاطُ الوُتْرِيّ
 المَدْوَرِيّ
 tensor ligament (musculus tensor tympani) الرِّبَاطُ
 المُوْتَرُ (العَضَلَةُ المُوْتَرَةُ لِلطَّلْبَةِ)
 Teutleben's ligaments (ligamentum pulmonale)
 أَرِبْطَةُ تَوَيْتْلِبِين (الرِّبَاطُ الرُّوْمِيّ)
 thyroepiglottic ligament الرِّبَاطُ الدَّرَقِيّ اللِّسَانُ
 مِرْمَارِيّ
 thyrohyoid ligament (ligamentum thyrohyoideum
 laterale) الرِّبَاطُ الدَّرَقِيّ اللّامِيّ (الرِّبَاطُ الدَّرَقِيّ اللّامِيّ
 الوُخْشِيّ)
 tibial collateral ligament الرِّبَاطُ الجَانِبِيّ الطُّبُوبِيّ
 tibiocalcaneal ligament (pars tibiocalcanea
 ligamenti medialis) الرِّبَاطُ الطُّبُوبِيّ العَقِيْبِيّ (الجُزْءُ

الظنبويّ القويّ الرباط الإنسيّ)
 tibiofibular ligament (syndesmosis tibiofibularis)
 الرباط الظنبويّ الشطويّ (المرتبط الظنبويّ الشطويّ)
 tibionavicular ligament (pars tibionavicularis
 ligamenti medialis) الرباط الظنبويّ الزورقيّ (الجزء
 الإنسيّ للرباط الظنبويّ الزورقيّ)
 Toynbee's ligament (musculus tensor tympani)
 رباط توينبي (العضلة المؤثرة بالطنيلة)
 tracheal ligaments (ligamenta annularia tracheae)
 أربطة الرغامى (الأربطة الحلقية للرغامى)
 transverse deep metacarpal ligaments (ligamenta
 metacarpeum transversum profundum) الأربطة
 السّنية المستعرضة العميقة
 transverse humeral ligament الرباط المستعرض
 للعضديّ
 transverse interosseous metatarsal ligament
 الرباط المستعرض بين العظام المشطية
 transverse ligament of acetabulum الرباط
 المستعرض للحقّ
 transverse ligament of atlas الرباط المستعرض للفتحة
 transverse ligament of carpus (retinaculum
 flexorum manus) الرباط المستعرض للرّسغ (قيد مثنية
 اليد)
 transverse ligament of knee الرباط المستعرض للركبة
 transverse ligament of leg (retinaculum
 musculorum extensorum pedis superius) الرباط
 المستعرض للساق (قيد العضلة الباسطة العلوية للقدم)
 transverse ligament of little head of rib
 الرباط (ligamentum capitis costae intra-articulare)
 المستعرض للرأس الصّغير للضلّع (رباط رأس الضلع داخل
 المفصل)
 transverse ligament of pelvis (ligamentum
 transversum perinei) الرباط المستعرض للحوض
 (الرباط العجانيّ المستعرض)
 transverse ligament of tibia (retinaculum
 musculorum extensorum pedis superius) الرباط

المستعرض للظنوب (قيد العضلة الباسطة العلوية للقدم)
 transverse ligament of wrist (retinaculum flexorum
 manus) الرباط المستعرض للرّسغ (قيد مثنية اليد)
 transverse ligaments of little head of metacarpal
 bones (ligamentum metacarpeum transversum
 profundum) الأربطة المستعرضة للرؤوس الصّغيرة
 للعظام السّنية (الرباط المستعرض السّنيّ العميق)
 transverse ligaments of little heads of metatarsal
 bones (ligamentum metatarsale transversum
 profundum) الأربطة المستعرضة للرؤوس الصّغيرة
 للعظام المشطية (الأربطة المستعرضة المشطية العميقة)
 transverse metacarpal interosseous ligaments
 الأربطة المستعرضة بين العظام السّنية
 transverse pelvic ligament (ligamentum transversum
 perinei) الرباط الحوضيّ المستعرض (الرباط المستعرض
 العجانيّ)
 transverse perineal ligament الرباط المستعرض
 العجانيّ
 transverse plantar intermetatarsal ligaments
 الأربطة بين المشطية المستعرضة الأخمصية
 transverse superficial metacarpal ligament الرباط
 السّنيّ المستعرض السّطحيّ
 transverse superficial metatarsal ligament
 الرباط (ligamentum metatarsale interosseum)
 المشطيّ المستعرض السّطحيّ (الرباط بين العظام المشطية)
 transverse volar intermetacarpal ligaments الأربطة
 بين السّنية المستعرضة الرّاحية
 transversocostal interosseous ligament of
 Cruveilhier (ligamentum capitis costae intra-
 articulare) الرباط المستعرض الضلعيّ بين العظام
 لكروفيه (الرباط داخل المفصل لرأس الضلع)
 trapezoid ligament الرباط شبه المنحرف
 triangular ligament of abdomen (ligamentum
 inguinale reflexum) الرباط المثلثيّ للبطن (الرباط الأربيّ
 المنعكس)
 triangular ligament of Colles (fascia diaphragmatis

urogenitalis superior) الرِّبَاطُ الْمُثَلَّثِيُّ لُكُولِيس (اللفافة الحجابية البولية التناسلية العلوية)

triangular ligament of linea alba (adminiculum linea alba) الرِّبَاطُ الْمُثَلَّثِيُّ لِلْحَطِّ الْأَبْيَض (مِشْمَاكُ الْحَطِّ الْأَبْيَض)

triangular ligament of scapula الرِّبَاطُ الْمُثَلَّثِيُّ لِلْكَتِفِ

triangular ligament of thigh (ligamentum inguinale reflexum) الرِّبَاطُ الْمُثَلَّثِيُّ لِلْفَخِّذِ (الرِّبَاطُ الْأَرْبَعِيُّ الْمُثَغَّلَس)

triangular ligament of urethra (ligamentum puboprostaticum) الرِّبَاطُ الْمُثَلَّثِيُّ لِلْإِحْلِيلِ (الرِّبَاطُ الْعَانِي البروستاتي)

trigeminate ligaments of Arnold (ligamenta tarsometatarsalia dorsalia) الْأَرْبَعَةُ الثَّلَاثِيَّةُ التَّوَائِمُ (الرِّبَاطَةُ الثُّمْنِيَّةُ الْبِشْطِيَّةُ الظَّهْرِيَّة)

triquetral ligament (1. ligamentum cricarytenoideum posterius 2. ligamentum coracoacromiale) الرِّبَاطُ الْمُثَلَّثِيُّ (1. الرِّبَاطُ الْجُلْفِيُّ الطَّرَاجِهَالِي 2. الرِّبَاطُ الثُّرَائِي الْأَخْرَمِي)

triquetral ligament of foot (ligamentum calcaneofibulare) الرِّبَاطُ الْمُثَلَّثِيُّ لِلْقَدَمِ (الرِّبَاطُ الْعَقَبِيُّ الشَّطْلَوِي)

triquetral ligament of scapula (ligamentum transversum scapulae inferius) الرِّبَاطُ الْمُثَلَّثِيُّ لِلْكَتِفِ (الرِّبَاطُ الْمُسْتَعْرِضُ الشُّفْلِيُّ لِلْكَتِفِ)

trochlear ligaments (ligamentum metacarpeum transversum profundum) الْأَرْبَعَةُ الْبَكْرِيَّةُ (الرِّبَاطُ السُّنْمِيُّ الْمُسْتَعْرِضُ الْعَوْبِيُّ)

trochlear ligaments of foot (ligamenta plantaria articulationum metatarsophalangearum) الْأَرْبَعَةُ الْبَكْرِيَّةُ لِلْقَدَمِ (الرِّبَاطَةُ الْأَحْمَصِيَّةُ لِمَفَاصِلِ الْبِشْطِيَّةِ السَّلَامِيَّة)

trochlear ligaments of hand (ligamenta palmaria) الْأَرْبَعَةُ الْبَكْرِيَّةُ لِلْيَدِ (الرِّبَاطَةُ الرَّاحِيَّة)

trochlear ligaments of little heads of metacarpal bones (ligamentum metacarpeum transversum profundum) الْأَرْبَعَةُ الْبَكْرِيَّةُ لِلرُّؤُوسِ الصَّغِيرَةِ لِلْعِظَامِ السُّنْمِيَّةِ (الرِّبَاطَةُ السُّنْمِيَّةُ الْمُسْتَعْرِضَةُ الْعَمِيقَةُ)

tuberososacral ligament الرِّبَاطُ الْأُخْدَوِيُّ لِلْعَجْزِ

tubopharyngeal ligament of Rauber (plica salpingopharyngea) الرِّبَاطُ الْقَفِيرِيُّ الْبُلْعَوِيُّ لِرَاوِر (الْتَبَّةُ الْقَفِيرِيَّةُ الْبُلْعَوِيَّة)

Tuffier's inferior ligament رِبَاطُ توفيه السُّفْلِي (جزء من الصفاق ملتصق بجدار الحفرة الحرفية)

ulnar carpal collateral ligament الرِّبَاطُ الْجَانِبِيُّ الزُّنْدِيُّ الرَّسْغِي

ulnar carpal ligament الرِّبَاطُ الرَّسْغِيُّ الزُّنْدِيُّ

ulnar collateral ligament الرِّبَاطُ الْجَانِبِيُّ الزُّنْدِيُّ

ulnar collateral ligament of carpus الرِّبَاطُ الْجَانِبِيُّ الزُّنْدِيُّ الرَّسْغِي

ulnar lateral ligament of carpus (ligamentum collaterale carpi ulnare) الرِّبَاطُ الرَّسْغِيُّ الزُّنْدِيُّ الرَّسْغِي (الرِّبَاطُ الرَّسْغِيُّ الزُّنْدِيُّ الْجَانِبِي)

ulnar ligament of carpus (ligamentum collaterale carpi ulnari) الرِّبَاطُ الزُّنْدِيُّ لِلرُّسْغِ (الرِّبَاطُ الْجَانِبِيُّ الزُّنْدِيُّ الرَّسْغِي الرَّسْغِي)

utero-ovarian ligament (ligamentum ovarii proprium) الرِّبَاطُ الرَّحِمِيُّ الْمَبْيَضُ (الرِّبَاطُ الْمَبْيَضُ الْمُخْصُوصُ)

uteropelvic ligaments الْأَرْبَعَةُ الرَّحِمِيَّةُ الْخَوْضِيَّة

uterosacral ligament الرِّبَاطُ الرَّحِمِيُّ الْعَجْزِيُّ

vaginal ligament (vinculum tendinum) رِبَاطُ الْمَهْبَلِ (قَبَاذُ الْوَتَرِ)

vaginal ligaments of fingers (vaginae fibrosae digitorum manus) الْأَرْبَعَةُ الْغَمْدِيَّةُ لِأَصَابِعِ الْيَدِ (الْأَعْمَادُ اللَّيْفِيَّةُ لِأَصَابِعِ الْيَدِ)

vaginal ligaments of toes (vaginae fibrosae digitorum pedis) الْأَرْبَعَةُ الْغَمْدِيَّةُ لِأَصَابِعِ الْقَدَمِ (الْأَعْمَادُ اللَّيْفِيَّةُ لِأَصَابِعِ الْقَدَمِ)

venous ligament of liver الرِّبَاطُ الْوَرِيدِيُّ الْكَبِدِي

ventral sacrococcygeal ligament الرِّبَاطُ الْعَجْزِيُّ الْمُضْغُصِي الْبَطْنَانِي

ventral sacroiliac ligaments الْأَرْبَعَةُ الْعَجْزِيَّةُ الْحَرَقِيَّةُ الْبَطْنَانِيَّة

ventricular ligament of larynx (ligamentum vestibulare) الرباط البطني للحنجرة (الرباط الدهليزي)

vertebropleural ligament (membrana suprapleuralis) الرباط الفقري الجنبى (الغشاء فوق الجنبية)

vesicopubic ligament الرباط العائى المثاني

vesicoumbilical ligament (ligamentum umbilicale mediale) الرباط السري المثاني (الرباط السري الإنسي)

vesicouterine ligament الرباط المثاني الرحمي

vestibular ligament الرباط الدهليزي

vocal ligament الرباط الصوتي

volar accessory ligaments (ligamenta palmaria) الأربطة الإضافية للراحة (أربطة راحة اليد)

volar capitular ligament (ligamentum metacarpeum transversum profundum) الرباط الرؤبسي الراجي (الرباط السني المستعرض العميق)

volar carpometacarpal ligaments الأربطة الرسغية السنية الراحية

volar intercarpal ligaments الأربطة الراحية بين الرسغيات

volar ligament of carpus proper (retinaculum flexorum manus) الرباط الراجي المخصوص للرسغ (قيد ثنية اليد)

volar ligaments of bases of metacarpal bones الأربطة الراحية (ligamenta metacarpalia palmaria) لقواعد العظام السنية (الأربطة السنية الراحية)

volar ligaments of little heads of metacarpal bones (ligamenta metacarpea transversa profunda) الأربطة الراحية للرؤوس الصغيرة للعظام السنية (الأربطة المستعرضة السنية العميقة)

volar radiocarpal ligament الرباط الكعبري الرسغي الراجي

Walther's oblique ligament (ligamentum talofibular posterius) الرباط المائل لقاتر (الرباط القعبي السطوي الخلفي)

Weitbrecht's ligament (chorda obliqua membranae interosseae antebrachii) رباط فايتبريخت (الحبل المائل)

إلغشاء بين عظمي الساعد

Winslow's ligament (ligamentum popliteum obliquum) رباط وينسلو (الرباط المأبضي المائل)

Wrisberg's ligament (ligamentum meniscofemorale posterius) رباط ريسبيرغ (الرباط الهلالي الفخذي الخلفي)

xiphicostal ligaments of Macalister (ligamenta costoxiphoidea) الأربطة الضلعية الهابوية لماكاليستر (الأربطة الزهانونية)

Y ligament (ligamentum iliofemorale) رباط Y (الرباط الخرققي الفخذي)

yellow ligaments (ligamenta flava) الأربطة الصفراء

Zinn's ligament (annulus tendineus communis) رباط زين (الحلقة الوترية المشتركة)

zonal ligament of thigh (zona orbicularis articulationis coxae) الرباط المحيطي للفخذ (المنطقة الدورية لمفصل الورك)

أربطة [ف: رباط]

ligamenta TA [sing. ligamentum]

ligamenta accessoria plantaria الأربطة الإضافية للأخمص

ligamenta accessoria volaria الأربطة الإضافية للراحة

ligamenta alaria TA الأربطة الجناحية

ligamenta annularia digitorum manus الأربطة الحلقية لأصابع اليد

ligamenta annularia digitorum pedis الأربطة الحلقية لأصابع القدم

ligamenta annularia tracheae TA الأربطة الحلقية الرغامية

ligamenta auricularia TA الأربطة الأذنية

ligamenta capituli fibulae أربطة رأس الشظية

ligamenta capsularia TA الأربطة المحفظة

ligamenta carpometacarpalia dorsalia TA الأربطة الرسغية السنية الظهرية

ligamenta carpometacarpalia palmaria TA الأربطة الرسغية السنية الراحية

ligamenta carpometacarpea volaria الأربطة الرسغية السنية الراحية

ligamenta ceratocricoidea lateralia الأربطة القرنية
الدرقية الحلقية الوحشية

ligamenta cinguli extremitatis inferioris أربطة حزام
الطرف السفلي

ligamenta cinguli extremitatis superioris أربطة
حزام الطرف العلوي

ligamenta collateralia articulationum digitorum
manus الأربطة الجانبية لمفاصل أصابع اليد

ligamenta collateralia articulationum digitorum
pedis الأربطة الجانبية لمفاصل أصابع القدم

ligamenta collateralia articulationum
interphalangealium manus TA الأربطة الجانبية
للمفاصل بين السلامية لليد

ligamenta collateralia articulationum
metacarpophalangealium TA الأربطة الجانبية
للمفاصل السعوية السلامية

ligamenta collateralia articulationum
metatarsophalangealium TA الأربطة الجانبية
للمفاصل المشطية السلامية

ligamenta collateralia TA الأربطة الجانبية

ligamenta columnae vertebralis et cranii أربطة
العمود الفقري والقوقف

ligamenta costoxiphoidea TA الأربطة الصلعية
الرهاوية

ligamenta cruciata digitorum pedis (pars
cruciformis vaginae fibrosae digitorum pedis)
الأربطة المتصالية لأصابع القدم (الجزء المتصالب من الأغماو
الليقية لأصابع القدم)

ligamenta cruciata genus TA الأربطة المتصالية
للركبة

ligamenta cuneometatarsalia interossea TA
الأربطة بين العظام المشطية والإسفينية

ligamenta cuneonavicularia dorsalia TA الأربطة
الإسفينية الزورقية الظهرانية

ligamenta cuneonavicularia plantaria TA الأربطة
الإسفينية الزورقية الأخمصية

ligamenta extracapsularia TA الأربطة خارج
المحفظة

ligamenta flava TA الأربطة الصفراء

ligamenta glenohumeralia TA الأربطة الحُقائِيَّة
للعضد

ligamenta hepatis TA الأربطة الكبدية

ligamenta intercarpalia dorsalia TA الأربطة
الظهرانية بين العظام الرسغية

ligamenta intercarpalia interossea TA الأربطة بين
العظام الرسغية

ligamenta intercarpalia palmaria TA, ligamenta
intercarpalia volaria الأربطة الراحية بين العظام
الرسغية

ligamenta intercostalia الأربطة بين الأضلاع

ligamenta intercostalia externa الأربطة الظاهرة بين
الأضلاع

ligamenta intercostalia interna الأربطة الغائرة بين
الأضلاع

ligamenta intercuneiformia dorsalia TA الأربطة
الظهرانية بين العظام الإسفينية

ligamenta intercuneiformia interossea TA الأربطة
بين العظام الإسفينية

ligamenta intercuneiformia plantaria TA الأربطة
الأخمصية بين الإسفينية

ligamenta interspinalia TA الرباط بين السنانين

ligamenta intertransversaria TA الأربطة بين
النواقيس الفقرية المستعرضة

ligamenta intracapsularia TA الأربطة داخل المحفظة

ligamenta metacarpalia dorsalia TA الأربطة السنية
الظهرانية

ligamenta metacarpalia interossea TA الأربطة بين
عظام السنع

ligamenta metacarpalia palmaria TA الأربطة
السنية الراحية

ligamenta metatarsalia dorsalia TA الأربطة
المشطية الظهرانية

ligamenta metatarsalia interossea TA الأربطة بين
العظام المشطية

ligamenta metatarsalia plantaria TA الأربطة
المشطية الأخمصية

ligamenta TA [sing. ligamentum TA] أربطة [ف]:
رباطا

ligamenta navicularicuneiformia dorsalia TA الأربطة
الزورقية الإنسيية الظهرية

ligamenta navicularicuneiformia plantaria TA الأربطة
الزورقية الإنسيية الأخمصية

ligamenta ossiculorum auditoriorum TA أربطة
عظيمات الأذن

ligamenta palmaria articulationum
interphalangeorum manus TA الأربطة الراحية بين
مفاصل سلاحيات أصابع اليد

ligamenta palmaria articulationum
metacarpophalangeorum TA الأربطة الراحية بين
المفاصل السنية السلاحيات لأصابع اليد

ligamenta palmaria TA الأربطة الراحية

ligamenta plantaria articulationum
interphalangealium pedis TA الأربطة الأخمصية
بين المفاصل السلاحيات لأصابع القدم

ligamenta plantaria articulationum
metatarsophalangealium TA الأربطة الأخمصية
للمفاصل المشطية السلاحيات

ligamenta pylori TA الأربطة البوابية

ligamenta sacro-iliaca anteriora TA الأربطة العجزية
الحرقية الأمامية

ligamenta sacro-iliaca dorsalia TA الأربطة العجزية
الحرقية الظهرية

ligamenta sacro-iliaca interossea TA الأربطة بين
العظمين العجزية والحرقية

ligamenta sacro-iliaca posteriora TA الأربطة
الحلقية العجزية الحرقية

ligamenta sacro-iliaca ventralia TA الأربطة العجزية
الحرقية البطنانية

ligamenta sternocostalia radiata TA الأربطة القصية
الصلعية المتشعة

ligamenta sternopericardiaca TA الأربطة القصية
التأمورية

ligamenta suspensoria mammae TA الأربطة
المعلقة للثدي

ligamenta tarsi dorsalia TA الأربطة الكاحلية
الظهرانية

ligamenta tarsi interossea TA الأربطة الكاحلية بين
العظام

ligamenta tarsi plantaria TA الأربطة الكاحلية
الأخمصية

ligamenta tarsi profunda الأربطة الكاحلية العميقة
ligamenta tarsometatarsalia dorsalia TA الأربطة
الكاحلية المشطية الظهرية

ligamenta tarsometatarsalia plantaria TA الأربطة
الكاحلية المشطية الأخمصية

ligamenta trachealia TA (ligamenta annularia
tracheae) الأربطة الرغامية (الأربطة الحلقية للرغامى)
أربطة أعماق أوتار أصابع اليد (أقياد أوتار أصابع اليد)

ligamenta vaginalia digitorum pedis أربطة أعماق
أوتار أصابع القدم (أقياد أوتار أصابع القدم)

ligamentopexis تثبت الرباط رباطي

ligamentous المرباطي

ligamentous falx المرباط الرباطي
ligamentous funiculus (ligamentum collaterale carpi
ulnare) الحبل الرباطية (الرباط الجانبي الرسغي
الزندي)

ligamentous joint (syndesmosis) مفصل رباطي
(مربط)

ligamentous membrane (membrana tectoria)
الغشاء الرباطي (الغشاء السقي)

ligamentum TA [pl. ligamenta] رباط [ج: أربطة]

ligamentum acromioclaviculare TA الرباط الأخرمي
الترقوي

ligamentum annulare radii TA الرباط الحلقبي
 الكعبري
 ligamentum annulare stapediale TA الرباط الحلقبي
 الركائبي
 ligamentum anococcygeum TA الرباط الشرجي
 العضصبي
 ligamentum apicis dentis axis TA رباط قمة الفائق
 ligamentum arcuatum laterale TA الرباط المقوس
 الوحشي
 ligamentum arcuatum mediale TA الرباط المقوس
 الإنسي
 ligamentum arcuatum medianum TA الرباط
 المقوس الناصف
 ligamentum arcuatum pubis TA الرباط المقوس
 العاني
 ligamentum arteriosum TA الرباط الشرياني
 ligamentum atlanto-occipitale laterale TA الرباط
 الفققي القذالي الوحشي
 ligamentum auriculare anterius TA الرباط الأذني
 الأمامي
 ligamentum auriculare posterius TA الرباط الحلقبي
 للأذن
 ligamentum auriculare superius TA الرباط العلوي
 للأذن
 ligamentum bifurcatum TA الرباط المشعب
 ligamentum calcaneocuboideum TA الرباط العقبي
 التردبي
 ligamentum calcaneocuboidum plantare TA
 الرباط العقبي التردبي الأخمصي
 ligamentum calcaneofibulare TA الرباط العقبي
 الشطوي
 ligamentum calcaneonaviculare dorsale الرباط
 العقبي الزورقي الظهراني
 ligamentum calcaneonaviculare TA الرباط العقبي
 الزورقي
 ligamentum calcaneonaviculare plantare TA

الرباط العقبي الزورقي الأخمصي
 ligamentum calcaneotibiale (pars tibiocalcanea
 الرباط العقبي الظنبوبي (الجزء
 الإنسي من الرباط العقبي الظنبوبي)
 ligamentum capitis costae intra articulare TA
 الرباط داخل مفصل رأس الصلع
 ligamentum capitis costae radiatum TA الرباط
 المتشعع لرأس الصلع
 ligamentum capitis femoris TA رباط رأس الفخذ
 ligamentum capitis fibulae anterius TA الرباط
 الأمامي لرأس الشظية
 ligamentum capitis fibulae posterius TA الرباط
 الخلفي لرأس الشظية
 ligamentum capituli costae radiatum الرباط
 المتشعع لرأس الصلع
 ligamentum carpi dorsale (retinaculum extensorum
 الرباط الرسغي الظهراني (قيد العضلة الباسطة لليد)
 manus)
 ligamentum carpi radiatum TA الرباط الرسغي
 المتشعع
 ligamentum carpi transversum (retinaculum
 flexorum manus) الرباط الرسغي المستعرض (قيد
 العضلة المثنية لليد)
 ligamentum carpi volare الرباط الرسغي الراجي
 ligamentum caudale integumenti communis
 الرباط الذنبي الجلدي الأصلي (retinaculum caudale)
 (القيد الذنبي)
 ligamentum ceratocricioideum anterius الرباط
 القرني الدرقي الحلقبي الأمامي
 ligamentum ceratocricioideum TA الرباط القرني
 الدرقي الحلقبي
 ligamentum collaterale carpi radiale TA الرباط
 الجانبي الرسغي الكعبري
 ligamentum collaterale carpi ulnare TA الرباط
 الجانبي الرسغي الشطوي
 ligamentum collaterale fibulare TA الرباط الجانبي
 الشطوي

ligamentum collaterale radiale TA الرِّبَاطُ الجانبيُّ الكعبريُّ
 ligamentum collaterale tibiale TA الرِّبَاطُ الجانبيُّ الطَّنَبويُّ
 ligamentum collaterale ulnare TA الرِّبَاطُ الجانبيُّ الزَّنْدِيّ
 ligamentum conoideum TA الرِّبَاطُ شِبْهُ المَحْرُوطِ
 ligamentum coraco-acromiale TA الرِّبَاطُ العُرايبيُّ الأَحْرَمِيّ
 ligamentum coracoclaviculare TA الرِّبَاطُ العُرايبيُّ التَّرْقُويّ
 ligamentum coracohumerale TA الرِّبَاطُ الثُّرايبيُّ العَضْدِيّ
 ligamentum coronarium hepatis TA الرِّبَاطُ الإكْلِيلانيّ الكَبِدِيّ
 ligamentum costoclaviculare TA الرِّبَاطُ الضِّلْعِيّ التَّرْقُويّ
 ligamentum costotransversarium anterius الرِّبَاطُ المُسْتَعْرِضُ الأَمَامِيّ للضِّلْع
 ligamentum costotransversarium laterale TA الرِّبَاطُ المُسْتَعْرِضُ الوُخْشِيّ للضِّلْع
 ligamentum costotransversarium TA الرِّبَاطُ المُسْتَعْرِضُ للضِّلْع
 ligamentum costotransversarium posterius الرِّبَاطُ المُسْتَعْرِضُ الخَلْفِيّ للضِّلْع
 ligamentum costotransversarium superius TA الرِّبَاطُ المُسْتَعْرِضُ العُلُويّ للضِّلْع
 ligamentum crico-arytenoideum posterius TA الرِّبَاطُ الحَلَقِيّ الطَّرْجِهاليّ الحَلَقِيّ
 ligamentum cricopharyngeum TA الرِّبَاطُ الحَلَقِيّ البَلْعُومِيّ
 ligamentum cricothyreoideum medianum TA الرِّبَاطُ الحَلَقِيّ الدَّرَقِيّ النَّاصِفِ
 ligamentum cricothyreoideum TA الرِّبَاطُ الحَلَقِيّ الدَّرَقِيّ
 ligamentum cricotracheale TA الرِّبَاطُ الحَلَقِيّ

الرُّغَامِيّ
 ligamentum cruciatum anterius genualia TA الرِّبَاطُ المُتَصَالِبُ الأَمَامِيّ للرُّكْبَةِ
 ligamentum cruciatum anterius genus TA الرِّبَاطُ المُتَصَالِبُ الأَمَامِيّ للرُّكْبَةِ
 ligamentum cruciatum cruris (retinaculum musculorum extensorum pedis inferioris) الرِّبَاطُ المُتَصَالِبُ للسَّاقِ (القَبْذُ السُّقْلِيّ لِمُعْضَلَاتِ التَّابِيطَةِ لِلْقَدَمِ)
 ligamentum cruciatum posterius genus TA الرِّبَاطُ المُتَصَالِبُ الخَلْفِيّ للرُّكْبَةِ
 ligamentum cruciforme atlantis الرِّبَاطُ المُتَصَالِبُ لِلْفَهَقَةِ
 ligamentum cruciforme atlantis TA الرِّبَاطُ المُتَصَالِبُ لِلْفَهَقَةِ
 ligamentum cuboideonaviculare dorsale TA الرِّبَاطُ التَّرْدِيّ الزُّورَقِيّ الظُّهْرَانِيّ
 ligamentum cuboideonaviculare plantare TA الرِّبَاطُ التَّرْدِيّ الزُّورَقِيّ لِأَحْمَصِيّ
 ligamentum cuneocuboideum dorsale TA الرِّبَاطُ الإِسْفِينِيّ التَّرْدِيّ الظُّهْرَانِيّ
 ligamentum cuneocuboideum interosseum TA الرِّبَاطُ بَيْنَ العَظْمَيْنِ الإِسْفِينِيّ والتَّرْدِيّ
 ligamentum cuneocuboideum plantare TA الرِّبَاطُ الإِسْفِينِيّ التَّرْدِيّ الْأَحْمَصِيّ
 ligamentum denticulatum TA الرِّبَاطُ المُسَنَّ
 ligamentum duodenorenale الرِّبَاطُ الإِثْناعَشْرِيّ الكَلَوِيّ
 ligamentum epididymidis inferius TA الرِّبَاطُ السُّقْلِيّ لِلْبَرَنخِ
 ligamentum epididymidis superius TA الرِّبَاطُ العُلُويّ لِلْبَرَنخِ
 ligamentum falciforme hepatis TA الرِّبَاطُ المِنْجَلِيّ لِلْكَبِدِ
 ligamentum flavum TA الرِّبَاطُ الأصْفَرُ
 ligamentum fundiforme penis TA الرِّبَاطُ المِفْلَاعِيّ لِلْقَضِيبِ

ligamentum gastrocolicum TA الرِّبَاطُ المَعِدِيُّ القَوْلُونِي
 ligamentum gastrolienale TA الرِّبَاطُ المَعِدِيُّ الطَّحَالِي
 ligamentum gastrophrenicum TA الرِّبَاطُ المَعِدِيُّ الحِجَابِي
 ligamentum gastrosplenicum TA الرِّبَاطُ المَعِدِيُّ الطَّحَالِي
 ligamentum genitoinguinale TA الرِّبَاطُ التَّنَاسُلِي الأُرْبِي
 ligamentum hepatocolicum TA الرِّبَاطُ الكَبِدِيُّ القَوْلُونِي
 ligamentum hepatoduodenale TA الرِّبَاطُ الكَبِدِيُّ الأَثْناعَشَرِي
 ligamentum hepatogastricum TA الرِّبَاطُ الكَبِدِيُّ المَعِدِي
 ligamentum hepatorenale TA الرِّبَاطُ الكَبِدِيُّ الكُلَوِي
 ligamentum hyo-epiglotticum TA الرِّبَاطُ اللَّامِي اللِّسَانِ مِزْمَارِي
 ligamentum hyothyreoideum laterale الرِّبَاطُ اللَّامِي الدَّرَقِي الْوَحْشِي
 ligamentum hyothyreoideum medium الرِّبَاطُ اللَّامِي الدَّرَقِي النَّاصِف
 ligamentum iliofemorale TA الرِّبَاطُ الحَرْقَفِي الفَخْذِي
 ligamentum iliolumbale TA الرِّبَاطُ الحَرْقَفِي الْفَطْنِي
 ligamentum incudis posterius TA الرِّبَاطُ السَّنْدَانِي الْخَلْفِي
 ligamentum incudis superius TA الرِّبَاطُ السَّنْدَانِي الْعُلَوِي
 ligamentum inguinale TA الرِّبَاطُ الأُرْبِي
 ligamentum inguinale reflexum TA الرِّبَاطُ الأُرْبِي الْمُعَكِّس
 ligamentum interclaviculare TA الرِّبَاطُ بَيْنَ التَّرْقُوتَيْنِ
 ligamentum interfoveolare TA الرِّبَاطُ بَيْنَ الثُّغَيَرَاتِ
 ligamentum interspinale الرِّبَاطُ بَيْنَ السَّنَاسِينِ
 ligamentum intertransversarium الرِّبَاطُ بَيْنَ التَّوَاتِيءِ

النَفْرِيَّةُ الْمُسْتَعْرِضَةُ
 ligamentum ischiofemorale TA الرِّبَاطُ الْإِسْكِي الْفَخْذِي
 ligamentum laciniatum (retinaculum musculorum flexorum pedis) الرِّبَاطُ الْمُشْرِشِرُ (تَقْدُّ الْعَضَلَاتِ الْمُثْنِيَّةِ لِلْقَدَمِ)
 ligamentum lacunare TA الرِّبَاطُ الْجَوْرِي
 ligamentum laterale articulationis talocruralis الرِّبَاطُ الْوَحْشِي لِلْمَفْصِلِ الْكَاحِلِي السَّاقِي
 ligamentum laterale articulationis temporomandibularis TA الرِّبَاطُ الْوَحْشِي لِلْمَفْصِلِ الصُّدْغِي الْفَكِّي
 ligamentum latum uteri TA الرِّبَاطُ الْعَرِيضُ لِلرَّجَمِ
 ligamentum lienorenale TA الرِّبَاطُ الطَّحَالِي الْكُلَوِي
 ligamentum longitudinale anterius TA الرِّبَاطُ الطُّولَانِي الْأَمَامِي
 ligamentum longitudinale posterius TA الرِّبَاطُ الطُّولَانِي الْخَلْفِي
 ligamentum lumbocostale TA الرِّبَاطُ الْفَطْنِي الْفُضْلَعِي
 ligamentum mallei anterius TA الرِّبَاطُ الْمِطْرَقِي الْأَمَامِي
 ligamentum mallei laterale TA الرِّبَاطُ الْمِطْرَقِي الْوَحْشِي
 ligamentum mallei superius TA الرِّبَاطُ الْمِطْرَقِي الْعُلَوِي
 ligamentum mediale الرِّبَاطُ الْإِنْسِي
 ligamentum mediale articulationis talocruralis الرِّبَاطُ الْإِنْسِي لِلْمَفْصِلِ الْعَقَبِي السَّاقِي TA
 ligamentum mediale articulationis temporomandibularis TA الرِّبَاطُ الْإِنْسِي لِلْمَفْصِلِ الصُّدْغِي الْفَكِّي
 ligamentum meniscofemorale anterius TA الرِّبَاطُ الْهَيْلَاكْرِي الْفَخْذِي الْأَمَامِي
 ligamentum meniscofemorale posterius TA الرِّبَاطُ الْهَيْلَاكْرِي الْفَخْذِي الْخَلْفِي
 ligamentum metacarpeum transversum

profundum TA الرباط السُّعْيُ الْمُسْتَعْرِضُ الْعَمِيقُ
 ligamentum metacarpeum transversum
 superficiale TA الرباط السُّعْيُ الْمُسْتَعْرِضُ السَّطْحِيّ
 ligamentum metatarsale transversum profundum
 TA الرباط الْمُسْطَوِيّ الْمُسْتَعْرِضُ الْعَمِيقُ
 ligamentum metatarsale transversum superficiale
 TA الرباط الْمُسْطَوِيّ الْمُسْتَعْرِضُ السَّطْحِيّ
 ligamentum nuchae TA الرباط الْقَفَوِيّ
 ligamentum ovarii proprium TA الرباط الْمَحْصُومُ
 لِّلْمَبِيضِ
 ligamentum palpebrale laterale TA الرباط الرَّحْشِيّ
 لِلْجَفْنِ
 ligamentum palpebrale mediale TA الرباط الْإِنْسِيّ
 لِلْجَفْنِ
 ligamentum patellae TA الرباط الرَّصْفِيّ
 ligamentum pectinatum anguli iridocornealis
 TA الرباط الْمُسْطَوِيّ لِلزَّاوِيَةِ الْقَرْنِيَّةِ الْقَرْنَوِيَّةِ
 ligamentum pectinatum iridis الرباط الْمُسْطَوِيّ
 الْقَرْنِيّ
 ligamentum pectineale TA الرباط الْعَانِيّ
 ligamentum phrenicocolicum TA الرباط الْحِجَابِيّ
 الْقَوْلُونِيّ
 ligamentum phrenicolienale TA, ligamentum
 phrenicosplenicum TA الرباط الْحِجَابِيّ الطَّحَالِيّ
 ligamentum pisohamatum TA الرباط الْحِمَصِيّ
 الْكَلَابِيّ
 ligamentum pisometacarpeum TA الرباط الْحِمَصِيّ
 السُّعْيِ
 ligamentum plantare longum TA الرباط الْأَخْمَصِيّ
 الطَّوِيلِ
 ligamentum popliteum arcuatum TA الرباط
 الْمَأْبِضِيّ الْمُقَوَّسُ
 ligamentum popliteum obliquum TA الرباط
 الْمَأْبِضِيّ الْمَائِلِ
 ligamentum pterygospinale TA الرباط الْجَنَاحِيّ

الشُّوكِيّ
 ligamentum pterygospinosum الرباط الْجَنَاحِيّ
 الشُّوكِيّ
 ligamentum pubicum superius TA الرباط الْعَانِيّ
 الْعُلْوِيّ
 ligamentum pubofemorale TA الرباط الْعَانِيّ
 الْفَخْذِيّ
 ligamentum puboprostaticum laterale الرباط الْعَانِيّ
 البروستاتيّ الْوَحْشِيّ
 ligamentum puboprostaticum medium الرباط
 الْعَانِيّ البروستاتيّ الْإِنْسِيّ
 ligamentum puboprostaticum TA الرباط الْعَانِيّ
 البروستاتيّ
 ligamentum pubovesicale laterale الرباط الْعَانِيّ
 الْمَثَانِيّ الْوَحْشِيّ
 ligamentum pubovesicale medium الرباط الْعَانِيّ
 الْإِنْسِيّ
 ligamentum pubovesicale TA الرباط الْعَانِيّ الْمَثَانِيّ
 ligamentum pulmonale TA الرباط الرَّئَوِيّ
 ligamentum quadratum TA الرباط الْمَرَبَعِ
 ligamentum radiocarpale dorsale TA الرباط
 الْكُغْبَرِيّ الرَّسْغِيّ الظَّهْرَانِيّ
 ligamentum radiocarpale palmare TA الرباط
 الْكُغْبَرِيّ الرَّسْغِيّ الرَّاحِيّ
 ligamentum radiocarpeum dorsale الرباط الْكُغْبَرِيّ
 الرَّسْغِيّ الظَّهْرَانِيّ
 ligamentum radiocarpeum palmare الرباط الْكُغْبَرِيّ
 الرَّسْغِيّ الرَّاحِيّ
 ligamentum radiocarpeum volare الرباط الْكُغْبَرِيّ
 الرَّسْغِيّ الرَّاحِيّ
 ligamentum reflexum TA الرباط الْمُنْعَكِسِ
 ligamentum sacrococcygeum anterius TA الرباط
 الْعَجْزِيّ الْمُضْعِصِيّ الْأَمَامِيّ
 ligamentum sacrococcygeum dorsale profundum
 TA الرباط الْعَجْزِيّ الْمُضْعِصِيّ الظَّهْرَانِيّ الْعَمِيقُ
 ligamentum sacrococcygeum dorsale superficiale

TA الرباط العَجَزِيُّ العَصَصِيُّ الظَّهْرَانِيُّ السُّطْحِيّ
 ligamentum sacrococcygeum laterale TA الرباط
 العَجَزِيُّ العَصَصِيُّ الْوَحْشِيّ
 ligamentum sacrococcygeum posterius profundum
 TA الرباط العَجَزِيُّ العَصَصِيُّ الْخَلْفِيُّ الْعَمِيقُ
 ligamentum sacrococcygeum posterius superficiale
 TA الرباط العَجَزِيُّ الْمُعْصَصِيُّ الْخَلْفِيُّ السُّطْحِيّ
 ligamentum sacrococcygeum ventrale TA الرباط
 العَجَزِيُّ الْعَصَصِيُّ الْبُطْنَانِيّ
 ligamentum sacroiliacum posterius breve الرباط
 العَجَزِيُّ الْحَرْقِيُّ الْخَلْفِيُّ الْقَصِيرُ
 ligamentum sacroiliacum posterius longum الرباط
 العَجَزِيُّ الْحَرْقِيُّ الْخَلْفِيُّ الطَّوِيلُ
 ligamentum sacrospinale TA, ligamentum
 sacrospinosum الرباط العَجَزِيُّ السُّرْكِيّ
 ligamentum sacrotuberale TA, ligamentum
 sacrotuberosum الرباط العَجَزِيُّ الْحَدَبِيّ
 ligamentum serosum الرباط الْمَصْلِيّ
 ligamentum sphenomandibulare TA الرباط
 الْإِسْفِينِيّ الْفَكِّيّ
 ligamentum spirale cochleae TA (crista spiralis
 cochleae) الرباط الْحَلَزُونِيّ الْقَوَاعِيّ (الرُّفُفُ الْحَلَزُونِيّ الْقَوَاعِيّ)
 ligamentum splenorenale TA الرباط الطَّحَالِيّ
 الْكُلَوِيّ
 ligamentum sternoclaviculare الرباط الْقَصِيّ التَّرْقَوِيّ
 ligamentum sternoclaviculare anterius TA الرباط
 الْقَصِيّ التَّرْقَوِيّ الْأَمَامِيّ
 ligamentum sternoclaviculare posterius TA الرباط
 الْقَصِيّ التَّرْقَوِيّ الْخَلْفِيّ
 ligamentum sternocostale interarticulare
 (ligamentum TA sternocostale intra-articulare)
 الرباط دَاخِلَ الْمَمْعِلِ الْقَصِيّ الصُّلْبِيّ
 ligamentum sternocostale intra-articulare TA
 الرباط دَاخِلَ الْمَمْعِلِ الْقَصِيّ الصُّلْبِيّ
 ligamentum stylohyoideum TA الرباط الْإِبْرِيّ
 اللَّامِيّ

ligamentum stylomandibulare TA الرباط الْإِبْرِيّ
 الْفَكِّيّ
 ligamentum supraspinale TA الرباط قَوْقُ السُّوْكُ
 ligamentum suspensorium clitoridis TA الرباط
 الْمَتَلِّقُ لِلتَّنْطَلِ
 ligamentum suspensorium ovarii TA الرباط الْمَعْلَقُ
 لِلْمَبِيضِ
 ligamentum suspensorium penis TA الرباط الْمَعْلَقُ
 لِلْقَضِبِ
 ligamentum talocalcaneare laterale TA الرباط
 الْكَاحِلِيّ الْعَقَبِيُّ الْوَحْشِيّ
 ligamentum talocalcaneare mediale TA الرباط
 الْكَاحِلِيّ الْعَقَبِيُّ الْإِنْسِيّ
 ligamentum talocalcaneum anterius الرباط
 الْكَاحِلِيّ الْعَقَبِيُّ الْأَمَامِيّ
 ligamentum talocalcaneum interosseum TA
 الرباط بَيْنَ الْعَظْمَيْنِ الْكَاحِلِيّ وَالْعَقَبِيّ
 ligamentum talocalcaneum posterius TA الرباط
 الْكَاحِلِيّ الْعَقَبِيُّ الْخَلْفِيّ
 ligamentum talofibulare anterius TA الرباط
 الْكَاحِلِيّ السُّطَّوِيّ الْأَمَامِيّ
 ligamentum talofibulare posterius TA الرباط
 الْكَاحِلِيّ السُّطَّوِيّ الْخَلْفِيّ
 ligamentum talonaviculare TA الرباط الْكَاحِلِيّ
 الزُّورَقِيّ
 ligamentum talotibiale anterius الرباط الْكَاحِلِيّ
 الطَّنْبُوِيّ الْأَمَامِيّ
 ligamentum talotibiale posterius الرباط الْكَاحِلِيّ
 الطَّنْبُوِيّ الْخَلْفِيّ
 ligamentum temporomandibulare الرباط السُّدُغِيّ
 الْفَكِّيّ
 ligamentum teres femoris الرباط الْمُدَوَّرُ الْفَخْذِيّ
 ligamentum teres hepatis TA الرباط الْمُدَوَّرُ
 الْكَحْدِيّ
 ligamentum teres uteri TA الرباط الْمُدَوَّرُ الرَّجْمِيّ
 ligamentum thyreoepiglotticum الرباط الدَّرَقِيّ

اللِّسَانُ مُزْمَارِيّ	للْسُرَّة	ligamentum thyroepiglotticum TA	الرِّبَاطُ	ligamentum umbilicale medianum TA	النَّاصِفُ لِلْسُرَّة
اللِّسَانُ مُزْمَارِيّ	الرِّبَاطُ	ligamentum thyrohyoideum laterale TA	النَّاصِفُ لِلْسُرَّة	ligamentum umbilicale medium	الرِّبَاطُ النَّاصِفُ
الرِّبَاطُ	للْسُرَّة	الدَّرَقِيُّ اللَّامِيّ الْوَحْشِيّ	وَتَرٌ	ligamentum vaginale (vinculum tendinum)	غِمْدِيّ (قِيَادُ الْوَتَرِ)
ligamentum thyrohyoideum medianum TA	رِبَاطُ الْوَرِيدِ	الدَّرَقِيُّ اللَّامِيّ النَّاصِفُ	ligamentum venae cavae sinistae	الأَجْوَفُ الْأَيْسَرُ	
ligamentum thyrohyoideum TA	الرِّبَاطُ الْوَرِيدِيّ	الرِّبَاطُ	ligamentum venosum TA	الرِّبَاطُ الدَّهْلِيّ	
ligamentum tibiofibulare anterius TA	الرِّبَاطُ	الطُّبُوبِيّ الشَّطْرِيّ الْأَمَامِيّ	ligamentum vestibulare TA	الرِّبَاطُ الصَّوْتِيّ	
ligamentum tibiofibulare posterius TA	الرِّبَاطُ	الطُّبُوبِيّ الشَّطْرِيّ الْخَلْفِيّ	ligamentum vocale TA	مختصر أَرْبَعَة	
ligamentum tibionaviculare (pars tibionavicularis)	الرِّبَاطُ	ligamenti medialis (الجزء)	ligg. (ligamenta)	السَّيْنَاء	
ligamenti medialis (الجزء)	الطُّبُوبِيّ الزَّرَقِيّ لِلرِّبَاطِ الْإِنْسَانِيّ	الطُّبُوبِيّ الزَّرَقِيّ لِلرِّبَاطِ الْإِنْسَانِيّ	ligula, ligule	ظَرْف	
ligamentum transversum acetabuli TA	الرِّبَاطُ	ligamentum transversum acetabuli TA	limb	بُرْعَمٌ ظَرْفِيّ	
المُسْتَعْرِضُ الْحُقِّيّ	ligamentum transversum atlantis TA	المُسْتَعْرِضُ الْفَهْقِيّ	limb bud	جِزَاءُ الظَّرْفِ (السُّفْلِيّ أَوْ الْعُلَوِيّ)	
ligamentum transversum atlantis TA	الرِّبَاطُ	ligamentum transversum genuale TA, ligamentum transversum genus TA	limb girdle	حُوفِيّ	
المُسْتَعْرِضُ الْفَهْقِيّ	ligamentum transversum pelvis, ligamentum transversum perinei TA	ligamentum transversum pelvis, ligamentum transversum perinei TA	limbal (limbic)	أَخَوَاف [ف: حُوف]	
ligamentum transversum scapulae inferius TA	الرِّبَاطُ	ligamentum transversum scapulae inferius TA	limbi [sing. limbus]	الأَخَوَافُ الْجَفْنِيَّةُ	
الرِّبَاطُ الْمُسْتَعْرِضُ لِلرُّجْبَةِ	ligamentum transversum scapulae superius TA	ligamentum transversum scapulae superius TA	limbi palpebrales anteriores TA	الْأَمَامِيَّةُ	
ligamentum transversum pelvis, ligamentum transversum perinei TA	الرِّبَاطُ الْمُسْتَعْرِضُ الْعُلَوِيّ لِلْكَتِفِ	ligamentum transversum pelvis, ligamentum transversum perinei TA	limbi palpebrales posteriores TA	الأَخَوَافُ الْجَفْنِيَّةُ الْخَلْفِيَّةُ	
ligamentum transversum scapulae inferius TA	الرِّبَاطُ شَبَهُ الْمُنْحَرَفِ	ligamentum trapezoideum TA	limbic	حُوفِيّ	
ligamentum transversum scapulae superius TA	الرِّبَاطُ الْمُنَلِّئِيّ الْأَيْمَنُ لِلْكَبِدِ	ligamentum triangulare dextrum hepatis TA	limbic lobe (gyrus fornicatus)	الْقَصُّ الْحُوفِيّ (التَّلْفِيْفُ الْقَبَوِيّ)	
ligamentum trapezoideum TA	الرِّبَاطُ الْمُنَلِّئِيّ الْأَيْسَرُ لِلْكَبِدِ	ligamentum triangulare sinistrum hepatis TA	limbic region	النَّاحِيَّةُ الْحُوفِيَّةُ	
ligamentum triangulare dextrum hepatis TA	الرِّبَاطُ الْوَحْشِيّ	ligamentum umbilicale laterale	limbic system	الْجِهَازُ الْحُوفِيّ	
للْسُرَّة	للْسُرَّة	ligamentum umbilicale laterale	limbous (overlapping)	مُتْرَاكِبٌ	
ligamentum umbilicale mediale TA	الرِّبَاطُ الْإِنْسَانِيّ	ligamentum umbilicale mediale TA	limbus TA [pl. limbi]	حُوف [ج: أَخَوَاف]	
			limbus acetabuli TA	حُوفُ الْمُحَقِّ	
			limbus alveolaris mandibulae	الْحُوفُ السِّنْجِيّ لِلْفَكِّ	
			limbus alveolaris maxillae	الْحُوفُ السِّنْجِيّ لِلْفَكِّ الْعُلَوِيّ	
			limbus angulosus (linea obliqua cartilaginosa thyroideae)	الْحُوفُ الزَّائِيّ (الْحَطُّ الْمَائِلُ لِلْعُضْرُونِ)	

	الدَّرْقِيّ	linea atrophica	خُطُّ ضُمُورِيّ
limbus conjunctivae	حُوفُ الْمُتَّحِمَةِ	linea axillaris anterior TA	الخُطُّ الإِبْطِيّ الأَمَامِيّ
limbus corneae TA	حُوفُ الْقَرْنِيَّةِ	linea axillaris media TA	الخُطُّ الإِبْطِيّ النَّاصِفِ
limbus corticalis	حُوفُ الْقَشْرَةِ	linea axillaris TA	الخُطُّ الإِبْطِيّ
limbus foraminis ovalis	حُوفُ الثُّقْبَةِ الْبَيْضَوِيَّةِ	linea axillaris posterior TA	الخُطُّ الإِبْطِيّ الْخَلْفِيّ
limbus girdle	حِزَامُ الْحُوفِ	linea epiphysialis TA	الخُطُّ الْمُشَاشِيّ
limbus laminae spiralis osseae TA	حُوفُ الصَّفِيحَةِ الْحَلَزُونِيَّةِ الْعَظْمِيَّةِ	linea glutealis anterior TA	الخُطُّ الْأَلْوِيّ الْأَمَامِيّ
limbus luteus retinae (macula retinae)	حُوفُ السَّبَكَةِ الْأَصْفَرِ (بُقْعَةُ السَّبَكَةِ)	linea glutealis inferior TA	الخُطُّ الْأَلْوِيّ السُّفْلِيّ
limbus membranae tympani	حُوفُ غِشَاءِ الطَّبَلِ	linea glutealis posterior TA	الخُطُّ الْأَلْوِيّ الْعُلَوِيّ
limbus of cornea	حُوفُ الْقَرْنِيَّةِ	linea iliopectinea	الخُطُّ الْحَرْقِيّ الْعَانِيّ
limbus of sclera	حُوفُ الصَّلْبَةِ	linea intercondylaris femoris TA	الخُطُّ بَيْنَ لُقَمَتَي الْفَخْذِيّ
limbus sphenoidalis	الحُوفُ الْوَتْدِيّ	linea intermedia cristae iliacae TA	الخُطُّ الْمُتَوَسِّطُ لِلْعُرْفَيْنِ الْحَرْقَيْنِ
limen TA [pl. limina]	عَتَبَةٌ [ج: عَتَبَات]	linea intertrochanterica TA	الخُطُّ بَيْنَ الْمَدُورَيْنِ
limen insulae TA, limen of insula	عَتَبَةُ الْجَزِيرَةِ	linea intertrochanterica posterior	الخُطُّ الْخَلْفِيّ بَيْنَ الْمَدُورَيْنِ
limen nasi TA	عَتَبَةُ الْأَنْفِ	linea mamillaris TA	الخُطُّ الْحَلَمِيّ
limen of twoness	العَتَبَةُ بَيْنَ الثَّقَلَيْنِ	linea mediana anterior TA	الخُطُّ النَّاصِفِ الْأَمَامِيّ
limiting membrane	غِشَاءُ مُحَدِّدٍ	linea mediana posterior TA	الخُطُّ النَّاصِفِ الْخَلْفِيّ
limitrophic zone	مِنْطَقَةُ حُدُودِيَّةٍ	linea medioaxillaris TA	خُطُّ مُتَّصِفٍ الْإِنِطِ
line	خُطٌّ	linea medioclavicularis TA	خُطُّ مُتَّصِفٍ الثَّرَقُورَةِ
line angle	زَاوِيَّةُ تَحْوِيلَةٍ [أسان]	linea muscoli solei TA	خُطُّ الْعَضَلَةِ الْعُلْيَةِ
line axis	مِحْوَرٌ خُطِّيّ	linea mylohyoidea mandibulae TA	الخُطُّ الضَّرْسِيّ اللَّامِيّ الْفَكِّيّ
line of Gennari	خُطٌّ جِينَارِيّ	linea nigra	الخُطُّ الْأَسْوَدُ
line of occlusion	خُطُّ الْإِطْبَاقِ	linea nuchae inferior TA	الخُطُّ الْقَفَوِيّ السُّفْلِيّ
linea TA [pl. lineae]	خُطٌّ [ج: خُطُوط]	linea nuchae superior TA	الخُطُّ الْقَفَوِيّ الْعُلَوِيّ
linea alba TA	الخُطُّ الْأَبْيَضُ (البطني)	linea nuchae suprema TA	الخُطُّ الْقَفَوِيّ الْأَعْلَى
linea alba abdominis	الخُطُّ الْأَبْيَضُ الْبَطْنِيّ	linea obliqua cartilaginis thyroideae TA	الخُطُّ الْمَائِلُ لِلْعُضْرُوفِ الدَّرْقِيّ
linea alba cervicalis	الخُطُّ الْأَبْيَضُ الرَّقِيّ	linea obliqua fibulae	الخُطُّ الْمَائِلُ السَّطَوِيّ
linea anocutanea TA	الخُطُّ الشَّرْجِيّ الْجِلْدِيّ	linea obliqua mandibulae TA	الخُطُّ الْمَائِلُ الْفَكِّيّ
linea anorectalis TA	الخُطُّ الشَّرْجِيّ الْمُسْتَقِيمِيّ	linea obliqua tibiae	الخُطُّ الْمَائِلُ الطَّنْبُورِيّ
linea arcuata ossis ilii TA	الخُطُّ الْمُقَوَّسُ لِلْعَظْمِ الْحَرْقِيّ	linea pararectalis	الخُطُّ الْمُجَاوِرُ الْمُسْتَقِيمِ
linea arcuata vaginae muscoli recti abdominis TA	الخُطُّ الْمُقَوَّسُ لِعِمْدِ الْمُسْتَقِيمَةِ الْبَطْنِيَّةِ	linea parasternalis TA	الخُطُّ الْمُجَاوِرُ لِلْقَصَصِ
linea aspera femoris TA	الخُطُّ الْحَشِيّ الْفَخْذِيّ		

linea paravertebralis TA	الخطُّ المُجاوِرُ للفقرات	lingual embrasure	مَسَافَةٌ لِسَانِيَّةٌ
linea pectinea femoris TA	الخطُّ المُمسِّطُ الفَخْذِيّ	lingual flange	شَفِيرُ لِسَانِيّ
linea scapularis TA	الخطُّ الكَتِفِيّ	lingual fossa	حُفْرَةٌ لِسَانِيَّةٌ
linea semilunaris TA	الخطُّ الهَلَالِيّ	lingual frenum	إِجَامُ اللِّسَانِ
linea spiralis	الخطُّ الحَلَزُونِيّ	lingual gingiva	اللَّثَةُ اللِّسَانِيَّةُ
linea sternalis TA	الخطُّ القَصْصِيّ	lingual groove	التَّلَمُ اللِّسَانِيّ
linea temporalis inferior ossis parietalis TA	الخطُّ الصَّدغيّ السُّفْلِيّ للعَظْمِ الجِدَارِيّ	lingual gyrus	التَّلْفِيفُ اللِّسَانِيّ
linea temporalis ossis frontalis TA	الخطُّ الصَّدغيّ	lingual margin	حَافَةُ لِسَانِيَّةٌ
	للعَظْمِ الجَبْهِيّ	lingual movement	حَرَكَةٌ لِسَانِيَّةٌ
linea temporalis superior ossis parietalis TA	الخطُّ الصَّدغيّ العُلَوِيّ للعَظْمِ الجِدَارِيّ	lingual muscle	عَضَلَةٌ لِسَانِيَّةٌ
linea terminalis pelvis TA	الخطُّ الانْتِهَائِيّ لِلْخَوْضِ	lingual nerve	العَصَبُ اللِّسَانِيّ
linea trapezoidea TA	الخطُّ شِبْهُ المُنْخَرِفِ	lingual occlusion	إِطْبَاقُ لِسَانِيّ
linea vertebralis	الخطُّ الفَقَارِيّ	lingual opening	فُتْحَةٌ لِسَانِيَّةٌ
linea visus (visual axis)	الخطُّ البَصَرِيّ (المَخَوِزُ البَصَرِيّ)	lingual papilla	حُكَيْمَةٌ لِسَانِيَّةٌ
linea vitalis	خطُّ الحَيَاةِ	lingual papillae	حُكَيْمَاتُ اللِّسَانِ
lineae [sing. lineae]	خُطوط [ف: حَظ]	lingual pit	وَهْدَةٌ لِسَانِيَّةٌ
lineae albicantes	خُطوطٌ بَيضاء	lingual plate	صَفِيحَةٌ لِسَانِيَّةٌ
lineae musculares scapulae	خُطوطُ المَصَلِّ الكَتِفِيَّةِ	lingual plexus (plexus lingualis)	الضَّمِيرَةُ اللِّسَانِيَّةُ
lineae transversae ossis sacri TA	الخُطوطُ	lingual raphe	رِفَاءٌ لِسَانِيّ
	المُسْتَعْرِضَةُ للعَظْمِ العَجْزِيّ	lingual region	الْمَاجِئَةُ اللِّسَانِيَّةُ
lingu-	سَابِقَةٌ بِمَعْنَى اللِّسَانِ	lingual root	الجَذْرُ اللِّسَانِيّ
lingua [pl. linguae]	لِسَان [ج: أَلْسِن]	lingual septum	حَاجِزٌ لِسَانِيّ
lingua cerebelli	لِسَانُ المُخَيِّخِ	lingual side	1. جَانِبٌ لِسَانِيّ (لِلسِّن) 2. جَانِبُ اللِّسَانِ
lingua-	سَابِقَةٌ بِمَعْنَى اللِّسَانِ	lingual sulcus	تَلَمٌّ لِسَانِيّ
linguae, lingual	لِسَانِيّ	lingual surface	1. السَّطْحُ اللِّسَانِيّ (لِلسِّن) 2. سَطْحُ اللِّسَانِ
linguae musculi	العَضَلَاتُ اللِّسَانِيَّةُ	lingual thyroid	دَرَقِيَّةٌ لِسَانِيَّةٌ
lingual	لِسَانِيّ	lingual thyroid gland	غُدَّةٌ دَرَقِيَّةٌ لِسَانِيَّةٌ
lingual angle	زَاوِيَةٌ لِسَانِيَّةٌ	lingual tonsil	لَوَزَةٌ لِسَانِيَّةٌ
lingual artery	الشَّرِيَانُ اللِّسَانِيّ	lingual varicosities	دَوَالٍ لِسَانِيَّةٌ (دَوَالِي لِسَانِيَّةٌ)
lingual bone (hyoid bone)	العَظْمُ اللِّسَانِيّ (العَظْمُ اللَّامِيّ)	lingual vein	الْوَرِيدُ اللِّسَانِيّ
lingual contour	كَيْفَافٌ لِسَانِيّ	lingual version	انْقِلَابٌ لِسَانِيّ
lingual cusp	شُرْفَةٌ لِسَانِيَّةٌ	lingual villi	الرُّغَابَاتُ اللِّسَانِيَّةُ
lingual duct	قَنَاةُ اللِّسَانِ	lingual wall	جِدَارٌ لِسَانِيّ
		linguale	اللِّسَانِيّ (نقطة تشريحية)
		lingualis	لِسَانِيّ

lingually	نَحْوَ اللِّسَانِ	حُدَيْبِيَّةٌ لَيْسْفَرَانَك (حُدَيْبِيَّةُ الْعَصَلَةِ الْأَحْمَصِيَّةِ الْأَمَائِيَّةِ) (anterioris)
linguiform (tongue shaped)	لِسَانِيَّ الشَّكْل	Lissauer's marginal zone (tractus dorsolateralis)
linguiform lobe	الْفَصُّ اللِّسَانِيَّ الشَّكْل (الرَّائِدِيَّ الْكَبِيرِي)	الْمِنْطَقَةُ الْحَاقِيَّةُ الْمَنْسُوبَةُ لَلْيَسَاوَر (السَّبِيلُ الظُّهْرَانِيَّ الْوُحْشِيَّ)
lingula TA [pl. lingulae]	لُسَيْن [ج: لُسَيْنَات]	Lissauer's tract (tractus dorsolateralis)
lingula cerebelli TA, lingula of cerebellum	لُسَيْنُ الْمُخِيخ	(السَّبِيلُ الظُّهْرَانِيَّ الْوُحْشِيَّ)
lingula mandibulae TA, lingula of lower jaw,		Lister's tubercle (dorsal tubercle of radius)
lingula of mandible	لُسَيْنُ الْفَكِّ	لَيْسْتَر (الحُدَيْبِيَّةُ الظُّهْرَانِيَّةُ لِلْكَعْبَرَةِ)
lingula of left lung	لُسَيْنُ الرُّوَّةِ	Listing's plane
lingula of sphenoid, lingula of sphenoidalis TA		مُسْتَوَى لَيْسْتِنِغ (فِي الْعَيْنِ)
lingula pulmonis sinistri TA	لُسَيْنُ الرِّئَةِ الْيُسْرَى	little
lingulae [sing. lingula]	لُسَيْنَات [ف: لُسَيْن]	الْجَنْصَر
lingular	لُسَيْنِيَّ	الرَّأْسُ
linguo-	سَابِقَةٌ بِمَعْنَى اللِّسَانِ	الصَّغِيرُ لِلْعَضُدِ (رُؤُوسِ الْعَضُدِ)
linguocervical ridge (cingulum)	حَرْفُ عُنُقِيَّ لِسَانِيَّ	little head of mandible (processus condylaris)
	(جِزَاءُ الشَّرِّ)	الرَّأْسُ الْعَصَنِيَّ لِلْفَكِّ (الْثَانِيَّ اللَّفْطِيَّ لِلْفَكِّ) (mandibulae)
linguofacial trunk	الْجَنْحُ اللِّسَانِيَّ الْوُجْهِيَّ	little head of metatarsal bone (caput metatarsale)
linguogingival	لِسَانِيَّ لِقْوِيَّ	الرَّأْسُ الْمَصْغِيرُ الْمَعْظَمُ الْمُسْطَوِيَّ (رَأْسُ الْعَظْمِ الْمُسْطَوِيَّ)
linguogingival fissure	الشَّقُّ اللِّسَانِيَّ اللَّفْطِيَّ	little toe (digitus minimus pedis)
linguogingival ridge (cingulum)	حَرْفُ لِقْوِيَّ لِسَانِيَّ	خِنْصَرُ الْقَدَمِ
	(جِزَاءُ الشَّرِّ)	liver
linguoplate	صَفِيحَةٌ لِسَانِيَّةٌ	كَبِد
lining	مُبْطِن	لِوَر بُد
lining membrane	غِشَاءٌ مُبْطِن	بُرْعَمُ كَبِدِيَّ
lining mucosa	مُخَاطِيَّةٌ مُبْطِنَةٌ	Livingston's triangle (فِي النَّهَابِ الرَّائِدَةِ)
lip	شَفَّة	مُثَلَّثُ لِيْفِينْغِسْتُون (فِي النَّهَابِ الرَّائِدَةِ)
lip contour	كَيْفَاؤُ الشَّفَّةِ	lobar
lip fissure	شَقُّ الشَّفَّةِ	الْقَصَبَاتُ الْقَصِيَّةُ
lip line	حَظُّ شَفْوِيَّ	lobar bronchi
lip pit	وَهْدَةُ الشَّفَّةِ	lobar ducts
liquor [pl. liquors or liquores]	سَائِل [ج: سَوَائِل]	lobate
Lisfranc's joint (articulatio tarsometatarsales)	مَفْصِلُ لَيْسْفَرَانَك (مَفْصِلُ رُضْنِيَّيْ مِشْطَوِيَّ)	lobes of neurohypophysis
		الْقَصُ الْعَصَبِيَّ لِلْعُدَّةِ
Lisfranc's ligament	رِبَاطُ لَيْسْفَرَانَك (فِي الْقَدَمِ)	lobes of mammary gland
Lisfranc's tubercle (tuberculum muscoli scaleni)		lobes of prostate
		فُصُوصُ الْبَرُوسْتَاتَةِ
		lobi [sing. lobus]
		فُصُوص [ف: فُص]
		lobi cerebri TA
		فُصُوصُ الْمُخِّ
		lobi glandulae mammariae TA
		فُصُوصُ عُدَّةِ الثَّدْيِ
		lobi hepatis
		فُصُوصُ الْكَبِدِ
		lobi mammae
		فُصُوصُ الثَّدْيِ
		lobi placentae
		فُصُوصُ الْمَشِيمَةِ



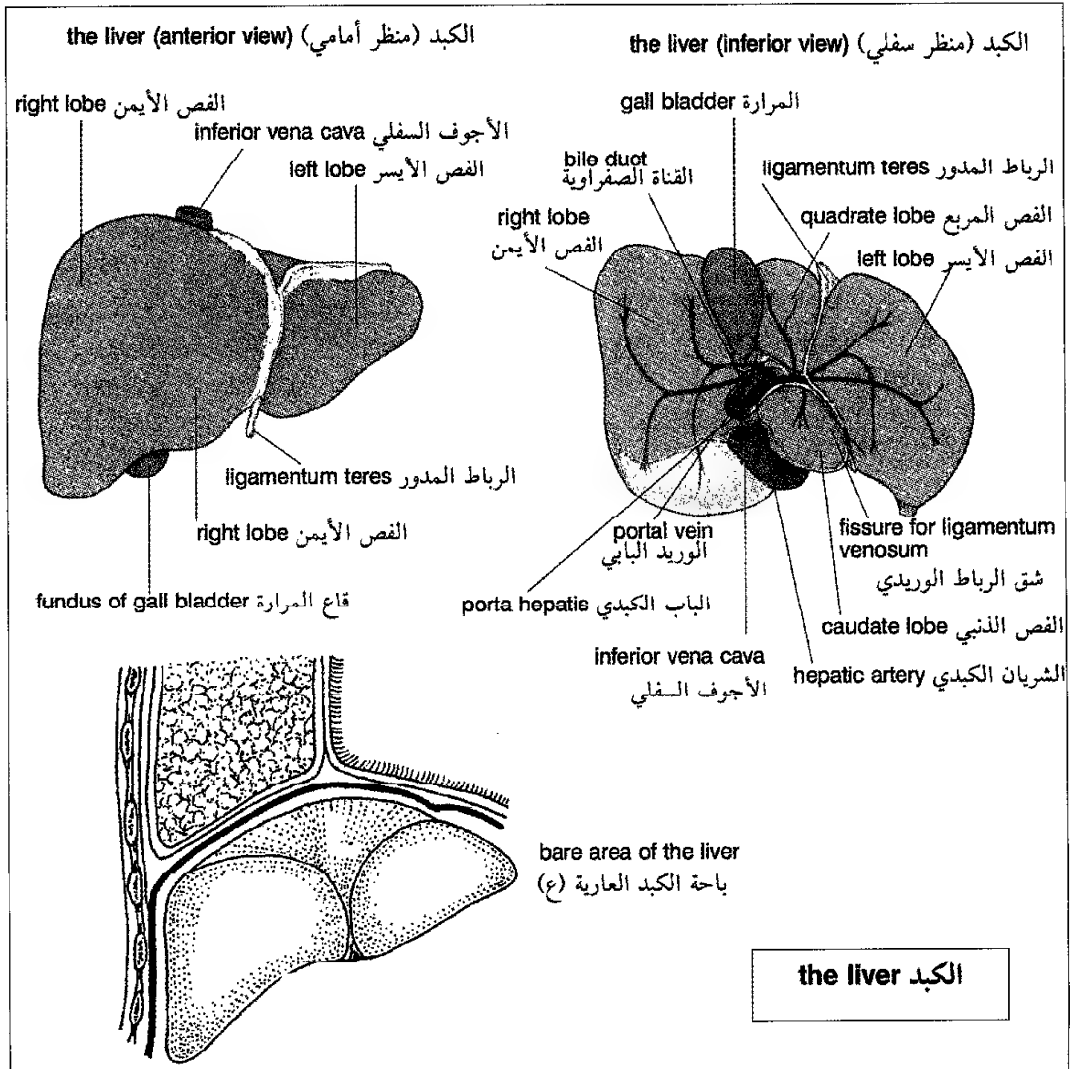

lobi renales TA	فُصُوصُ الكُلَيْتَيْنِ	lobuli epididymidis TA	فُصَيْصَاتُ البَرَيْخِ
lobite	فُصِّي	lobuli glandulae mammariae TA	فُصَيْصَاتُ غُدَّةِ الثَدِي
lobose, lobous (lobate)	مُفَصَّص	lobuli glandulae thyroideae TA	فُصَيْصَاتُ الدَّرَقِيَّةِ
lobular	فُصَيْصِي	lobuli hepatis TA	فُصَيْصَاتُ الكَبِدِ
lobulated	مُفَصَّص	lobuli mammae	فُصَيْصَاتُ غُدَّةِ الثَدِي
lobule	فُصَيْص	lobuli pulmonum (segmenta bronchopulmonalia)	الفُصَيْصَاتُ الرُّئَوِيَّةُ (القطعُ الفُصَيْيَّةُ الرُّئَوِيَّةُ)
lobule of auricle	فُصَيْصُ الأُذُنِ	lobuli testis TA	فُصَيْصَاتُ الخُصِيَّةِ
lobule of azygos vein	فُصَيْصُ الوَرِيدِ الفَرْدِ	lobuli thymi TA	فُصَيْصَاتُ الثُّوْتَةِ
lobulette	أَفْصُوص	lobulization	تَفْصُّص
lobuli [sing. lobulus]	فُصَيْصَاتُ [ف: فُصَيْص]		
lobuli corticales renis TA	الفُصَيْصَاتُ القُشْرِيَّةُ الكُلَوِيَّةُ		

lobulose, lobulous	مُفَصَّصٌ	الفَصُّ الأَمَامِيٌّ لِلْغُدَّةِ النَّخَامِيَّةِ (adenohypophysis)
lobulus TA [pl. loburli]	فُصَيْصٌ [ج: فُصَيْصَات]	(النَّخَامِيَّةُ الغُدَّةُ)
lobulus auriculae TA	فُصَيْصُ الأُذُنِ	الفَصُّ الذَّنْبِيُّ لِلْمَخِيخِ lobus caudalis cerebelli TA
lobulus biventer TA	الفُصَيْصُ ذُو البَطْنَيْنِ (في المَخِيخِ)	الفَصُّ الذَّنْبِيُّ lobus caudatus TA
lobulus centralis cerebelli TA	الفُصَيْصُ المَرْكَزِيُّ	الفَصُّ التَّلْدِفِيُّ العُمْدِيّ lobus flocculonodularis TA
	المَخِيخِيّ	الفَصُّ الجَنْبِيّ lobus frontalis TA
lobulus cuneiformis	الفُصَيْصُ الإسْفِينِيّ	الفَصُّ الأَيْمَنُ لِلْكَبِدِ lobus hepatis dexter TA
lobulus gracilis cerebelli TA	الفُصَيْصُ النَّاحِلُ	الفَصُّ السُّفْلِيّ lobus inferior pulmonis dextri TA
	لِلْمَخِيخِ	لِلرَّئَةِ الْيُمْنَى
lobulus pancreatis	فُصَيْصُ البَنْكَرِاسِ	فَصُّ الجَزِيرَةِ lobus insularis TA
lobulus paracentralis TA	الفُصَيْصُ المُجَاوِزُ لِلْمَرْكَزِيّ	الفَصُّ الأَوْسَطُ لِلْبُرُوسَنَاتَةِ lobus medius prostatae TA
lobulus parietalis inferior TA	الفُصَيْصُ الجِدَارِيّ السُّفْلِيّ	الفَصُّ الأَوْسَطُ lobus medius pulmonis dextri TA
		لِلرَّئَةِ الْيُمْنَى
lobulus parietalis superior TA	الفُصَيْصُ الجِدَارِيّ العُلَوِيّ	lobus nervous neurohypophyseos TA (intundibular process of neurohypophysis)
lobulus pulmonis primarius TA	الفُصَيْصُ الرِّئَوِيّ الأوَّلِيّ	الفَصُّ العَصَبِيّ لِلنَّخَامِيَّةِ (النَّائِيءُ القِمَعِيّ لِلنَّخَامِيَّةِ العَصَبِيَّةِ)
lobulus pulmonis secundaris TA	الفُصَيْصُ الرِّئَوِيّ الثَّانَوِيّ	الفَصُّ القَدَائِيّ lobus occipitalis TA
		الفَصُّ السَّمِّيّ lobus olfactorius
lobulus quadrangularis cerebelli TA	الفُصَيْصُ المُرَبَّعِيّ لِلْمَخِيخِ	الفَصُّ الجِدَارِيّ lobus parietalis TA
lobulus semilunaris caudalis TA	الفُصَيْصُ الهِلَالِيّ الذَّنْبِيّ	الفَصُّ العُلَوِيّ لِلْمَخِيخِ lobus posterior cerebelli TA
lobulus semilunaris cranialis	الفُصَيْصُ الهِلَالِيّ القَحْفِيّ	الفَصُّ الِهَرَمِيّ لِلْغُدَّةِ الدَّرَوِيَّةِ lobus pyramidalis glandulae thyroideae TA
lobulus semilunaris inferior TA	الفُصَيْصُ الهِلَالِيّ السُّفْلِيّ	الفَصُّ المُرَبَّعِيّ الكَبِدِيّ lobus quadratus hepatis TA
lobulus semilunaris rostralis TA	الفُصَيْصُ الهِلَالِيّ المُنْقَارِيّ	الفَصُّ المُنْقَارِيّ لِلْمَخِيخِ lobus rostralis cerebelli TA
lobulus semilunaris superior TA	الفُصَيْصُ الهِلَالِيّ العُلَوِيّ	الفَصُّ العُلَوِيّ lobus superior pulmonis dextri TA
		لِلرَّئَةِ الْيُمْنَى
lobulus simplex cerebelli TA	الفُصَيْصُ البَسِيطُ لِلْمَخِيخِ	lobus superior pulmonis sinistri TA
		لِلرَّئَةِ الْبُسْرَى
lobus TA [pl. lobi]	فَصٌّ [ج: فُصُوص]	lobus temporalis TA
lobus anterior cerebelli TA	الفَصُّ الأَمَامِيّ لِلْمَخِيخِ	الفَصُّ الشَّدَاقِيّ
lobus anterior hypophyseos TA		الفَصُّ الحَشَوِيّ (في الأَشْمَاكِ)
		loci [sing. locus] مَوَاضِعُ [ف: مَوْضِع]
		Lockwood's ligament رِبَاطُ لَوُكُود (في العين)
		locomotor apparatus الجِهَازُ التَّحَرُّكِيّ
		loculated ذُو مَسَاكِين
		loculus [pl. loculi] مَسْكَنٌ [ج: مَسَاكِن]
		locus [pl. loci] مَوْضِعٌ [ج: مَوَاضِع]

locus caeruleus TA, locus cinereus المَوْضِعُ الأزرق
 locus minoris resistentiae مَوْضِعُ ضَعِيفُ المَقَاوِمَةِ
 locus perforatus anticus المَوْضِعُ الْمُتَقَبُّ الأمامي
 locus perforatus posticus المَوْضِعُ الْمُتَقَبُّ الخلفي
 locus ruber (nucleus ruber) المَوْضِعُ الأحمر (النواة الحمراء)

loin (lumbus TA)

الْفَنْ

long

طَوِيلٌ ؛ طَوِيلِي

long axis مِحْوَرٌ طَوِيلِي
 long axis of body المِحْوَرُ الطَوِيلُ للجِسْمِ
 long bone عَظْمٌ طَوِيلٌ
 long ciliary nerve العَصَبُ الهَدْيِي الطَوِيل
 long crus of incus السَّاقُ الطَوِيلَةُ للِسُنْدَانِ
 long gyrus of insula تَلْفِيفٌ الْجَزِيرَةِ الطَوِيل
 long head الرَّأْسُ الطَوِيل
 long head of adductor hallucis muscle (caput obliquum musculus adductor hallucis) الرَّأْسُ الطَوِيلُ لِلْعَصَلَةِ الْمُقَرَّبَةِ لِإِبْهَامِ الْقَدَمِ (الرَّأْسُ السَّائِلُ لِلْعَصَلَةِ الْمُقَرَّبَةِ لِإِبْهَامِ الْقَدَمِ)
 long head of adductor triceps muscle (musculus adductor longus) الرَّأْسُ الطَوِيلُ لِلْعَصَلَةِ الْمُقَرَّبَةِ الثَّلَاثِيَّةِ الرَّؤُوسِ (العَصَلَةُ الْمُقَرَّبَةُ الطَوِيلَةُ)
 long head of biceps brachii muscle الرَّأْسُ الطَوِيلُ لِلْعَصَلَةِ ذَاتِ الرَّأْسَيْنِ الْعَضْدِيَّةِ
 long head of biceps femoris muscle الرَّأْسُ الطَوِيلُ لِلْعَصَلَةِ ذَاتِ الرَّأْسَيْنِ الْفَخْذِيَّةِ
 long head of biceps flexor cruris muscle الرَّأْسُ الطَوِيلُ لِلْعَصَلَةِ ذَاتِ الرَّأْسَيْنِ الْمُثْبِتَةِ الْفَخْذِيَّةِ
 long head of biceps flexor cubiti muscle الرَّأْسُ الطَوِيلُ لِلْعَصَلَةِ ذَاتِ الرَّأْسَيْنِ الْمُثْبِتَةِ لِلْمِرْفَقِ
 long head of triceps brachii muscle الرَّأْسُ الطَوِيلُ لِلْعَصَلَةِ الثَّلَاثِيَّةِ الرَّؤُوسِ الْعَضْدِيَّةِ
 long head of triceps extensor cubiti muscle الرَّأْسُ الطَوِيلُ لِلْعَصَلَةِ الثَّلَاثِيَّةِ الرَّؤُوسِ الْبَاسِطَةِ لِلْمِرْفَقِ
 long head of triceps femoris muscle (musculus adductor longus) الرَّأْسُ الطَوِيلُ لِلْعَصَلَةِ الثَّلَاثِيَّةِ

الرَّؤُوسُ الْفَخْذِيَّةِ (العَصَلَةُ الْمُقَرَّبَةُ الطَوِيلَةُ)

long-wave infrared تَحْتَ الْحُمْرَاءِ الطَوِيلَةُ الْمَوْجَاتِ

longilineal (dolichomorphic) طَوِيلُ الْبَنِيَّةِ

longiradiate طَوِيلُ التَّشْعُعِ

longissimus طَوِيلِي

longissimus capitis, longissimus muscle of head

العَصَلَةُ الطَوِيلِي الرَّأْسِيَّةِ

longissimus cervicis, longissimus muscle of neck

العَصَلَةُ الطَوِيلِي الرَّقِيبَةِ

longissimus muscle العَصَلَةُ الطَوِيلِي

longissimus muscle of back العَصَلَةُ الطَوِيلِي لِلظَّهْرِ

longissimus muscle of thorax, longissimus

thoracis العَصَلَةُ الطَوِيلِي لِلصُّدُرِ

العَصَلَةُ الطَوِيلِي الصُّدْرِيَّةِ

longitudinal

طَوَلَانِيَّةٌ، طَوَلَانِي

longitudinal duct of epoophoron

قَنَاةُ الْمَبَاضِ الطَوَلَانِيَّةِ

longitudinal fasciculi of colon (taenia coli) الْحَزْمُ الطَوَلَانِيَّةُ الْقَوْلُونِيَّةِ (الشَّرَائِطُ الْقَوْلُونِيَّةِ)

longitudinal fasciculi of cruciform ligament الْحَزْمُ الطَوَلَانِيَّةُ لِلرِّبَاطِ الصَّلْبِيِّ الشَّكْلِ

longitudinal fissure (fissura longitudinalis cerebri)

الشَّقُّ الطَوَلَانِي (الشَّقُّ الطَوَلَانِي الْمُخَي)

longitudinal fissure of cerebellum (vallecula)

الشَّقُّ الطَوَلَانِي لِلْمُخِيخِ (أُخْدُودُ الْمُخِيخِ) cerebelli TA

longitudinal fissure of cerebrum الشَّقُّ الطَوَلَانِي لِلْمُخِ

longitudinal fold of duodenum الطَّيَّةُ الْإِثْنَا عَشْرِيَّةُ الطَوَلَانِيَّةِ

longitudinal lamellae صَفَاحَاتٌ طَوَلَانِيَّةٌ

longitudinal layer of muscular tunic of colon

الطَّبَقَةُ الطَوَلَانِيَّةُ لِلْغِلَالَةِ الْعَضَلِيَّةِ لِلْقَوْلُونِ

longitudinal layer of muscular tunic of rectum

الطَّبَقَةُ الطَوَلَانِيَّةُ لِلْغِلَالَةِ الْعَضَلِيَّةِ لِلْمُسْتَقِيمِ

longitudinal layer of muscular tunic of small

intestine الطَّبَقَةُ الطَوَلَانِيَّةُ لِلْغِلَالَةِ الْعَضَلِيَّةِ لِلْمَعِيِّ الدَّقِيقِ

longitudinal layer of muscular tunic of stomach
الطَبَقَةُ الطُّولَانِيَّةُ لِلْغِلَالَةِ الْعَضَلِيَّةِ لِلْمَعِدَةِ

longitudinal lie
وَضْعَةٌ طَوْلَانِيَّةٌ

longitudinal ligament of abdomen (linea alba)
الرِّبَاطُ الطُّولَانِيُّ (الْحِطُّ الْأَبْيَضُ)

longitudinal medial bundle
الحُزْمَةُ الطُّولَانِيَّةُ الْإِنْسِيَّةُ

longitudinal muscle
عَضَلَةٌ طَوْلَانِيَّةٌ

longitudinal raphe of tongue
الرِّفَاءُ الطُّولَانِيُّ لِلْسَّانِ

longitudinal ridge of hard palate (raphe palati)
الْحَرْفُ الطُّولَانِيُّ لِلْحَنَكِ الصُّلْبِ (رِفَاءُ الْحَنَكِ)

longitudinal stratum of muscular tunic of colon
الطَبَقَةُ الطُّولَانِيَّةُ لِلْغِلَالَةِ الْعَضَلِيَّةِ لِلْقَوْلُونِ

longitudinal stratum of muscular tunic of
rectum
الطَبَقَةُ الطُّولَانِيَّةُ لِلْغِلَالَةِ الْعَضَلِيَّةِ لِلْمُسْتَقِيمِ

longitudinal stratum of muscular tunic of small
intestine
الطَبَقَةُ الطُّولَانِيَّةُ لِلْغِلَالَةِ الْعَضَلِيَّةِ لِلْأَمْعَاءِ الدَّقِيقَةِ

longitudinal stratum of muscular tunic of
stomach
الطَبَقَةُ الطُّولَانِيَّةُ لِلْغِلَالَةِ الْعَضَلِيَّةِ لِلْمَعِدَةِ

longitudinal sulcus of frontal bone
التَّلَمُ الطُّولَانِيُّ لِلْعَظْمِ الْجَبْهِيِّ

longitudinal sulcus of occipital bone
التَّلَمُ الطُّولَانِيُّ لِلْعَظْمِ الْقَذَالِيِّ

longitudinal sulcus of parietal bone
التَّلَمُ الطُّولَانِيُّ لِلْعَظْمِ الْجِدَارِيِّ

longitudinal suture (sutura sagittalis)
الدَّرْزُ الطُّولَانِيُّ (الدَّرْزُ السَّهْمِيُّ)

longitudinal suture of palate (sutura palatina
mediana)
الدَّرْزُ الْحَنَكِيُّ الطُّولَانِيُّ (الدَّرْزُ الْحَنَكِيُّ النَّاصِفِ)

longitudinalis linguae
الطُّولَانِيَّةُ اللِّسَانِيَّةُ

longitypical (longilineal)
طَوِيلُ الْبَيْتَةِ

longus
طَوِيلٌ

longus capitis muscle
الْعَضَلَةُ الطَّوِيلَةُ الرَّأْسِيَّةُ

longus colli muscle
الْعَضَلَةُ الطَّوِيلَةُ الرِّقَبِيَّةُ

loop
عُرْوَةٌ

loose premaxilla
عَظْمُ الْقَوَاطِعِ السَّائِبِ

Louis's angle (angulus sterni) (زَاوِيَةُ لُؤيسَ)
مُنْخَفِضٌ

low
أَلَمْ أَسْفَلَ الظَّهْرَ

low back pain
وَزْنُ الْوِلَادَةِ الْمُنْخَفِضُ

low birth weight
سَبِيلُ لُوفِثَال (tractus tectospinalis)
(السَّبِيلُ السَّقْفِيُّ النُّخَاعِي)

Lowenthal's tract (tractus tectospinalis)
أَخْفَضُ، سُفْلِي

lower
الطَّرْفُ السُّفْلِيُّ

lower extremity
صَاحِكَةٌ سُفْلِيَّةٌ أُولَى

lower first bicuspid
العُقْدَةُ

lower ganglion of glossopharyngeal nerve
السُّفْلِيَّةُ لِلْعَصَبِ اللِّسَانِيِّ الْبُلْعُومِيِّ

lower ganglion of vagus nerve
العُقْدَةُ السُّفْلِيَّةُ لِلْعَصَبِ الْمُبْهَمِ

lower jaw (mandible)
الْفَكُّ (السُّفْلِي)

lower leg-foot index
مَنْسَبُ الْقَدَمِ إِلَى أَسْفَلِ السَّاقِ

lower limb (membrum inferius)
الطَّرْفُ السُّفْلِيُّ

lower limb girdle
جِزَامُ الطَّرْفِ السُّفْلِيِّ

lower lip (labium inferius oris)
الشَّفَةُ السُّفْلِيَّةُ

lower lung line
الْحِطُّ السُّفْلِيُّ لِلرِّفَّةِ

lower pole (vegetative pole)
الْقُطْبُ السُّفْلِيُّ (الْقُطْبُ الْإِنْبَائِي)

lower ridge slope
مُنْحَذَرُ الْحَرْفِ السُّفْلِيِّ

lower thoracic opening
الْفُتْحَةُ الصَّدْرِيَّةُ السُّفْلِيَّةُ

lower tympanion
الْقُبْلَى السُّفْلِيَّةُ

Lower's tubercle (tuberculum intervenosum)
حُدْبِيَّةُ لُوار (الْحُدْبِيَّةُ بَيْنَ الزَّرِيدِيَّةِ)

Ludwig's plane
مُسْتَوَى لُودْفِيغ (فِي الصَّدْرِ)

lumbar
قَطْنِي

lumbar aponeurosis (fascia thoracolumbalis)
السَّنَاقُ الْقَطْنِي (الْفَافَةُ الصَّدْرِيَّةُ الْقَطْنِيَّةُ)

lumbar cistern
الصُّهْرِيغُ الْقَطْنِيُّ

lumbar enlargement (intumescencia lumbaris TA)
الْإِنْتِبَاجُ الْقَطْنِي (فِي النُّخَاعِ الْقَطْنِيِّ)

lumbar flexure
النَّبْطَةُ الْقَطْنِيَّةُ

lumbar ganglia
العُقْدُ الْقَطْنِيَّةُ

lumbar part of autonomic nervous system
الْجُزْءُ

القَطَنِيُّ لِلجهازِ العَصَبِيِّ المُسْتَوَلِّ	lunulae [sing. lunula]	هُلِيلَاتُ اِف: هُلِيلٌ
lumbar plexus (plexus lumbaris TA)	lunulae of aortic valves	هُلِيلَاتُ صِمَامِ الأَبْهَرِ
lumbar region	lunulae of pulmonary trunk valves	هُلِيلَاتُ
lumbar triangle, lumbar trigone	صِمَامَاتِ الجِذْعِ الرِّئَوِيِّ	
lumbo-ovarian	lunulae of semilunar valves, lunulae of semilunar	
lumboabdominal	valves of aorta, lunulae valvularum	
lumbocostal	semilunarium aortae TA	هُلِيلَاتُ الصَّمَامَاتِ
lumbocostal ligament, lumbocostal trigone	lunulae valvularum semilunarium arteriae	
القَطَنِيُّ الضِّلْعِيِّ	pulmonalis	هُلِيلَاتُ الصَّمَامَاتِ الأَبْهَرِيَّةِ لِلشَّرَيَانِ الرِّئَوِيِّ
lumbocostoadominal triangle	lunulae valvularum semilunarium trunci	
البَطْنِيِّ	pulmonalis TA	هُلِيلَاتُ صِمَامَاتِ الجِذْعِ الرِّئَوِيِّ
lumbocrural	lunule	هُلِيلٌ
lumbodorsal	Luschka's body (glomus coccygeum)	جِسْمُ لوشكا (الكَبَّةُ العُضْصِيَّةُ)
lumbodorsal fascia	Luschka's cartilage (cartilago sesamoidea ligamenti	
lumboiliac	vocalis) (الغُضْرُوفُ السُّمَسَامِيُّ لِلجَنَبِ الصَّوْتِيِّ)	غُضْرُوفُ لُوشكا
lumboinguinal	Luschka's fossa (recessus ileocecalis superior)	حُفْرَةُ لُوشكا (الحُفْرَةُ اللَّفَافِيَّةُ الأَعْوَرِيَّةُ العُلْوِيَّةُ)
lumboinguinal nerve	Luschka's gland (glomus coccygeum)	غُقْدَةُ لُوشكا (الكَبَّةُ العُضْصِيَّةُ)
lumboischial	Luschka's tonsil	لَوْزَةُ لُوشكا (لَوْزَةُ بُلْعَوِيَّةُ)
lumbosacral	Luschka's tubercle (carina urethralis vaginae)	حُدْبِيَّةُ لُوشكا (البُؤْبُؤُ السَّهْلِيُّ الإِسْثِيلِيُّ)
lumbosacral angle	luteal	أَصْفَرِيٌّ
lumbosacral cord	Lutkens' sphincter	مَصْرَّةُ لوتكين (مَصْرَّةُ عُتَيِّ التَّرَارَةِ)
lumbosacral joint	Luys' body (nucleus subthalamicus)	جِسْمُ لُيوي (النُّوَاءُ)
lumbosacral plexus	لُفْ	لُفْ
lumbosacral trunk	lymph	الْحَلْزُ اللَّفْظِيِّ
lumbovertebral	lymph cord	جُرَيْبُ لُفْظِيٍّ
lumbus TA	lymph follicle	غُقْدَةُ لُفْظِيَّةُ
lumen [pl. lumina]	lymph node (nodus lymphaticus TA)	العُقْدَةُ اللَّفْظِيَّةُ
lumen of a blood vessel	lymph glands	لُفْ
lumina [sing. lumen]	lympa TA	غُقْدَةُ لُفْظِيَّةُ
lunare, lunate bone (os lunatum TA)	lymphaden (lymph node)	وِعَاءُ لُفْظِيٍّ
lung	lymphangion (vas lymphaticum)	
lung bud		
lunula TA [pl. lunulae]		
lunula of scapula (incisura scapulae)		
lunula unguis TA		

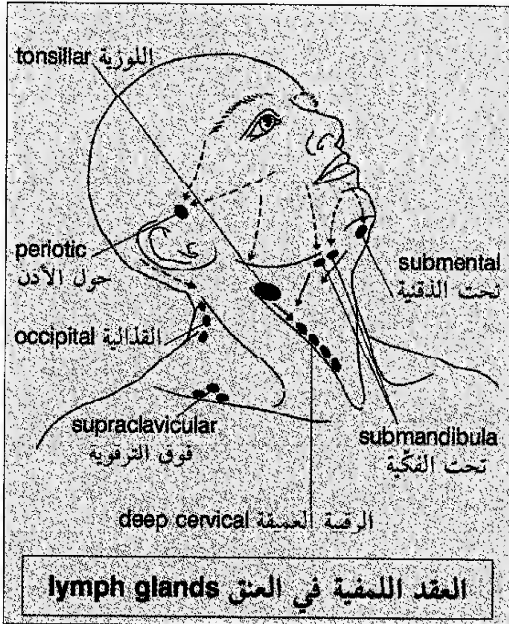

**lymphatic**

لَمْفِي

lymphatic gland

عُقْدَةُ لِمْفِيَّة

lymphatic plexus

الضَفِيرَةُ اللَّمْفِيَّة

lymphatic sac

الكَيْسُ اللَّمْفِي

lymphatic system

الجِهَازُ اللَّمْفِي

lymphatic valve

صِمَامٌ لِمْفِي

lymphaticosplenic

لِمْفِيٌّ طَحَالِي

lymphoduct

وَعَاءٌ لِمْفِي

lymphoglandula (nodus lymphaticus TA)

عُقْدَةُ لِمْفِيَّة

lymphoid

لِمْفِيٌّ، لِمْفَانِي

lymphoid triangle

المُثَلَّثُ اللَّمْفِي

lymphonodi [pl. lymphonodus] [ج: عُقْدَةُ لِمْفِيَّة]

lymphonoduli

عُقْدَاتُ لِمْفِيَّة

lymphonoduli splenic

عُقْدَاتُ الطَّحَالِ اللَّمْفِيَّة

lymphonodulus [pl. lymphonoduli] [ج: عُقْدَةُ لِمْفِيَّة]

عُقْدَاتُ لِمْفِيَّة

lymphonodus (nodus lymphaticus TA) [pl. lymphonodi]

عُقْدَةُ لِمْفِيَّة [ج: عُقْدَةُ لِمْفِيَّة]

lyra, lyre

قَيْتَارَةُ

lyra Davidis (commissura fornicis)

قَيْتَارَةُ دَاوُد

(الصُّوَارُ الْقُبُوي)

lyra uteri (plicae palmatae) (تَثَبَاتُ عُثَيِّ)

(الرَّجَم)

lyre of David (commissura fornicis) (الصُّوَارُ)

(القُبُوي)

M

MacBurney's point	نُقْطَةُ مَأكِبورني (نقطة على البطن تدل على موقع الزائدة)	الكَبِيرَة	major duodenal papilla	المُحْلِيسَةُ الاثْناعَشْرِيَّةُ الكَبِيرَة
Maddow's frenum	لِحَامٌ مَكْدَاوَل (مجموعة ألياف متصلة برباط العضلة الصدرية)	الشُّفْرَانِ الكَبِيرَانِ	major labia	الْحَفَاةُ الكَبِيرَةُ
Macewen's triangle (mastoid fossa of temporal bone)	مُثَلَّثُ ميسوين (الحفرة الحشائية للعظم الصدغي)	الْوَيْدِي	major wing of sphenoid bone	الْوَيْدِي
Mackenrodt's ligament (plica rectouterina)	رباط مَأكِنروت (الثنية المُستقيمة الرَّحِمِيَّة)	1. حَذَى 2. وَحْنة	mala TA	1. حَذَى 2. وَحْنة
macroscopic	عَيَانِي	Malacarne's pyramid	هَرَمٌ مَأكَارني (النهاية الخلفية لهرم الدودة)	هَرَمٌ مَأكَارني (النهاية الخلفية لهرم الدودة)
macroscopic anatomy	التَّشْرِيحُ العَيَانِي	Malacarne's space (substantia perforata posterior)	حَبْرٌ مَأكَارني (المادة المُثَقِّبة الخلفية)	حَبْرٌ مَأكَارني (المادة المُثَقِّبة الخلفية)
macula [pl. maculae]	بُقْعَةٌ [ج: بُقَع]	malar	1. حَذَى 2. وَجْخِي	1. حَذَى 2. وَجْخِي
macula communis	البُقْعَةُ الْأَصْلِيَّةُ	malar bone (os zygomaticum)	العَظْمُ الوَجْخِي	العَظْمُ الوَجْخِي
maculae [sing. macula]	بُقْعٌ [ف: بُقْعَة]	malar crest of greater wing of sphenoid bone	العُرْفُ الوَجْخِي (margo zygomaticus alae majoris)	العُرْفُ الوَجْخِي (margo zygomaticus alae majoris)
maculae acusticae	البُقْعُ السَّمْعِيَّةُ	malar lymph node	العُقْدَةُ اللمْفِيَّةُ الوَجْخِيَّةُ	العُقْدَةُ اللمْفِيَّةُ الوَجْخِيَّةُ
macular	بُقْعِي	malar margin (margo zygomaticus alae majoris)	الحافة الوَجْخِيَّةُ (الحافة الوَجْخِيَّةُ لِلجَنَاحِ الكَبِيرِ لِلعَظْمِ الوَيْدِي)	الحافة الوَجْخِيَّةُ (الحافة الوَجْخِيَّةُ لِلجَنَاحِ الكَبِيرِ لِلعَظْمِ الوَيْدِي)
macular area	بَاحَةُ البُقْعَةِ (في شَبَكِيَّةِ العَيْنِ)	malar point	نُقْطَةُ الوَجْخَةِ	نُقْطَةُ الوَجْخَةِ
macular fan	مِرْوَحَةُ بُقْعِيَّة	malar process (processus zygomaticus maxillae)	النَّاتِئُ الوَجْخِي (النَّاتِئُ الوَجْخِي لِفَلَكَ العُلْوِي)	النَّاتِئُ الوَجْخِي (النَّاتِئُ الوَجْخِي لِفَلَكَ العُلْوِي)
maculary	بُقْعِي	malar tuberosity	الأُحْدَوِيَّةُ الوَجْخِيَّةُ (البروز الوَجْخِي)	الأُحْدَوِيَّةُ الوَجْخِيَّةُ (البروز الوَجْخِي)
maculary fasciculus	الحَزْمَةُ البُقْعِيَّةُ	malaris (malar)	حَذَى؛ وَجْخِي	حَذَى؛ وَجْخِي
macule	بُقْعَة	Malassez's rest	فُضَالَةٌ مَأكَسِيَّة (في النسيج الداعم للسن)	فُضَالَةٌ مَأكَسِيَّة (في النسيج الداعم للسن)
maculocerebral	بُقْعِي دِمَاقِي	male	ذَكَرِي	ذَكَرِي
Mag. (magnus)	مَخَصَرٌ كَبِير	male urethral crest	عُرْفُ الإِخْلِيلِ الذَكَرِي	عُرْفُ الإِخْلِيلِ الذَكَرِي
magenstrasse (canalis gastricus)	الْفَقُّ المَعْدِي	Malgaigne's fossa (superior carotid triangle)	شُفْرَةٌ مَالغيني (المثلث السباتي العلوي)	شُفْرَةٌ مَالغيني (المثلث السباتي العلوي)
magnum	1. كَبِير 2. العَظْمُ الكَبِير	Malgaigne's triangle (superior carotid artery triangle)	مُثَلَّثُ مَالغيني (المثلث السباتي العلوي)	مُثَلَّثُ مَالغيني (المثلث السباتي العلوي)
main	رَاقِيسِي	Mall's ridge (pulmonary ridge)	حَرْفٌ مَوْل (الحَزَّةُ الرَاقِيسِيَّة)	حَرْفٌ مَوْل (الحَزَّةُ الرَاقِيسِيَّة)
main bundle	الحَزْمَةُ الرَّاقِيسِيَّةُ	malleal, mallear	مُظَرَفِي	مُظَرَفِي
Maissiat's tract (iliotibial tract)	سَبِيلُ ميسيا (السَّيْلُ الحَرْقِي الطَّنْبُوِي)			
Maissiat's band (tractus iliotibialis)	شَرِيطُ ميسيا (السَّيْلُ الحَرْقِي الطَّنْبُوِي)			
major	كَبِير			
major caruncle of Santorini (papilla duodeni)	لُحْمِيَّةُ سَانتوريني الكَبِيرَة (المُحْلِيسَةُ الاثْناعَشْرِيَّةُ)			

mallear prominence of tympanic membrane	الْشَّامِخَةُ الْمِطْرَقِيَّةُ لِغِشَاءِ الطَّبَلَةِ	mamillary margin (margo mastoideus squamae occipitalis)	الْحَافَةُ الْحَلْمِيَّةُ (الْحَافَةُ الْخُشَائِيَّةُ الصَّدْغِيَّةُ لِلْعَظْمِ الْقَذَالِي)
mallear stria of tympanic membrane	السَّطْرُ الْمِطْرَقِيَّ لِغِشَاءِ الطَّبَلِ	mamillary part of temporal bone (pars mastoideae ossis temporalis)	الْجُزْءُ الْحَلْمِيُّ لِلْعَظْمِ الصَّدْغِيَّ (الْجُزْءُ الْخُشَائِيَّ لِلْعَظْمِ الصَّدْغِيَّ)
mallear sulcus of temporal bone	التَّلْمُ الْمِطْرَقِيَّ لِلْعَظْمِ الصَّدْغِيَّ	mamillary peduncle	سُوقَةُ الْجِسْمِ الْحَلْمِيِّ
malleiform (hammer shaped)	مِطْرَقِيَّ الشَّكْلِ	mamillary process of temporal bone (processus mastoideus ossis temporalis)	النَّاتِئُ الْحَلْمِيُّ لِلْعَظْمِ الصَّدْغِيَّ (النَّاتِئُ الْخُشَائِيَّ لِلْعَظْمِ الصَّدْغِيَّ)
malleoincudal	مِطْرَقِيَّ سِنْدَانِيَّ	mamillary tubercle of hypothalamus	الْحُدَيْيَةُ الْحَلْمِيَّةُ لِلْوَطَاءِ
malleolar	1. كَعْبِيَّ 2. مِطْرَقِيَّ	mamillary tubercle of vertebrae	الْحُدَيْيَةُ الْحَلْمِيَّةُ لِلْفِقْرَةِ
malleolar artery	الشَّرِيَانُ الْكَعْبِيَّ		
malleolar network	الشَّبَكَةُ الْمِطْرَقِيَّةُ		
malleoli [sing. malleolus]	كَعْبَانِ؛ كَعَاب [ف: كَعَب]		
malleolus TA [pl. malleoli]	كَعْب [ج: كَعَاب]		
malleolus lateralis fibulae TA	الْكَعْبُ السَّطْرِيُّ الْوُخْشِيَّ		
malleolus lateralis TA	الْكَعْبُ الْوُخْشِيَّ		
malleolus medialis TA	الْكَعْبُ الْإِنْسِيَّ		
malleolus medialis tibiae TA	الْكَعْبُ الطَّنْبُورِيُّ الْإِنْسِيَّ		
malleus TA	الْمِطْرَقَةُ		
malleus-stapes bridge	الْجِسْرُ الْمِطْرَقِيُّ الرَّكَابِيَّ		
malomaxillary	وَجْنِيَّ فَكْ-عُلُويَّ		
malomaxillary suture	الدَّرَزُ الْوَجْنِيَّ الْفَكْ-عُلُويَّ		
malpighian capsule (capsula glomeruli)	مِخْفَظَةُ مَالْبِيغِيَّ (مِخْفَظَةُ الْكُتَيْبَةِ)		
malpighian glomeruli (glomeruli renis)	كُتَيْبَاتُ مَالْبِيغِيَّ (كُتَيْبَاتُ الْكُلْيَةِ)		
malpighian layer (stratum germinativum)	الطَّبَقَةُ الْمَالْبِيغِيَّةُ (الطَّبَقَةُ الْمُتَنِيَّةُ لِلْبَشْرَةِ)		
mamelon	1. حَلَمَةُ السَّرَّةِ 2. حَلَمَةُ الْقَاطِعَةِ		
mamilla [pl. mamillae]	حَلَمَةٌ [ث: حَلَمَتَانِ؛ ج: حَلَمَات]		
mamillae [sing. mamilla]	حَلَمَات [ف: حَلَمَةٌ]		
mamillary	حَلْمِيَّ		
mamillary body (corpus mamillare)	الْجِسْمُ الْحَلْمِيَّ		
mamillary eminence	الْبَارِزَةُ الْحَلْمِيَّةُ (فِي الدِّمَاغِ)		
mamillary line	الْحُطُّ الْحَلْمِيَّ		
mamillary margin (margo mastoideus squamae occipitalis)	الْحَافَةُ الْحَلْمِيَّةُ (الْحَافَةُ الْخُشَائِيَّةُ الصَّدْغِيَّةُ لِلْعَظْمِ الْقَذَالِي)		
mamillary part of temporal bone (pars mastoideae ossis temporalis)	الْجُزْءُ الْحَلْمِيُّ لِلْعَظْمِ الصَّدْغِيَّ (الْجُزْءُ الْخُشَائِيَّ لِلْعَظْمِ الصَّدْغِيَّ)		
mamillary peduncle	سُوقَةُ الْجِسْمِ الْحَلْمِيِّ		
mamillary process of temporal bone (processus mastoideus ossis temporalis)	النَّاتِئُ الْحَلْمِيُّ لِلْعَظْمِ الصَّدْغِيَّ (النَّاتِئُ الْخُشَائِيَّ لِلْعَظْمِ الصَّدْغِيَّ)		
mamillary tubercle of hypothalamus	الْحُدَيْيَةُ الْحَلْمِيَّةُ لِلْوَطَاءِ		
mamillary tubercle of vertebrae	الْحُدَيْيَةُ الْحَلْمِيَّةُ لِلْفِقْرَةِ		
mamillated	مُحَلَّم		
mamillation	تَحَلَّم		
mamilliform, mamilloid	حَلْمِيَّ الشَّكْلِ		
mamilloinfundibular	حَلْمِيَّ قَمْعِيَّ		
mamillopeduncular	حَلْمِيَّ سُوقِيَّ		
mamillopeduncular tract	السَّبِيلُ الْحَلْمِيُّ السُّوقِيَّ		
mamillotegmental	حَلْمِيَّ سَقِيفِيَّ		
mamillotegmental fasciculus	الْحُزْمَةُ الْحَلْمِيَّةُ السَّقِيفِيَّةُ		
mamillotegmental tract	السَّبِيلُ الْحَلْمِيُّ السَّقِيفِيَّ		
mamillothalamic	حَلْمِيَّ مِهَادِيَّ		
mamillothalamic fasciculus	الْحُزْمَةُ الْحَلْمِيَّةُ الْمِهَادِيَّةُ		
mamillothalamic tract	السَّبِيلُ الْحَلْمِيُّ الْمِهَادِيَّ		
mamma [pl. mammae]	ثَدِيَّ [ج: أَنْدَاء]		
mammal	ثَدِيَّيَّ		
mammalia	ثَدِيَّيَّات		
mammary	ثَدِيَّيَّ		
mammary fold	الطَّيَّةُ الثَدِيَّةُ		
mammary invagination	انْفِغَالَاتُ ثَدِيَّيَّ		
mammary line	الْحُطُّ الثَدِيَّيَّ (الْحُطُّ بَيْنَ الْحَلَمَتَيْنِ)		
mammary papilla	حَلَمَةُ الثَدِيَّ		
mammary pore	مَسَمُ ثَدِيَّيَّ		
mammary region	النَّاحِيَةُ الثَدِيَّةُ		

mammary ridge (milk line)	الْحَرْفُ الثَّانِي (خَطُّ اللَّحْنِ)	الْفَكِّي	
mamilla (mamilla)	حَلَمَة	مُفَصِّلُ الْفَكِّ السُّفْلِيِّ	mandibular joint
mamillary (mamillary)	حَلَمِيّ	حَرَكَاتُ الْفَكِّ السُّفْلِيِّ	mandibular movements
mamillated	مُحَلَّم	ثُلُمَةُ الْفَكِّ السُّفْلِيِّ	mandibular notch
mamillation	تَحَلُّم	الْمُسْتَوَى الْفَكِّي السُّفْلِيّ	mandibular plane
mamilliform (mamilliform)	حَلَمِيّ الشَّكْلِ	نُقْطَةُ فَكٍّ - سُفْلِيَّة	mandibular point
mamillotegmental (mamillotegmental)	حَلَمِيّ سَقِيفِيّ	وَضْعَةُ الْفَكِّ السُّفْلِيِّ	mandibular posture
mamillothalamic (mamillothalamic)	حَلَمِيّ مِهَادِيّ	mandibular process (prominentia mandibularis)	
mandible, mandibula TA [pl. mandibulae]	الْفَكُّ	التَّائِي الْفَكِّي (النَّامِيَةُ الْفَكِّيَّة)	
	السُّفْلِيّ [ج: فُكُوك]	مُنْعَكِسُ الْفَكِّ السُّفْلِيِّ	mandibular reflex
mandibulae [sing. mandibula]	الْفَكَانُ السُّفْلَيَانِ [ف: الْفَكُّ]	وَضْعُ الرَّاجِحَةِ لِلْفَكِّ السُّفْلِيِّ	mandibular rest position
	السُّفْلِيّ	إِنْكِمَاشُ الْفَكِّ السُّفْلِيِّ	mandibular retraction
mandibular	مُتَعَلِّقٌ بِالْفَكِّ السُّفْلِيِّ	شَوْكَةُ الْفَكِّ السُّفْلِيِّ	mandibular spine
mandibular angle	زَاوِيَةُ الْفَكِّ السُّفْلِيِّ	تَلَمُّ الْفَكِّ السُّفْلِيِّ	mandibular sulcus
mandibular anteroposterior ridge slope	الْمُنْحَدَرُ	دَسْرَةُ الْفَكِّ السُّفْلِيِّ	mandibular thrust
	الْأَمَامِيّ الْخَلْفِيّ لِلْفَكِّ (السُّفْلِيِّ)	ضِرْسُ الْعَقْلِ لِلْفَكِّ السُّفْلِيِّ	mandibular wisdom tooth
mandibular arch (1. first branchial arch 2. arcus dentalis inferior)	قَوْسُ الْفَكِّ السُّفْلِيِّ (1. القَوْسُ	نَمُودَجُ الْجِسْمِ التَّشْرِيجِيّ؛ دُمِيَّةٌ تَشْرِيجِيَّة	manikin
	الْحَيْثُومِيَّةُ الْأُولَى 2. القَوْسُ السَّيِّئَةُ السُّفْلِيَّة)	رِدَاء؛ غِطَاء	mantle
mandibular architecture	مِعْمَارِيَّةُ الْفَكِّ السُّفْلِيِّ	وَلَهَبٌ ذُو غِطَاء	mantle burner
mandibular articulation	مُفَصِّلُ الْفَكِّ	الطَّبَقَةُ الرَّدَائِيَّة	mantle layer
mandibular axis	مِحْوَرُ الْفَكِّ السُّفْلِيِّ	مِنْطَقَةُ رَدَائِيَّة	mantle zone
mandibular border	حَافَةُ الْفَكِّ السُّفْلِيِّ	قَبْضَات [ف: قَبْضَة]	manubria [sing. manubrium]
mandibular canal (canalis mandibularis)	النَّقْفُ الْفَكِّيّ	قَبْضَوِيّ	manubrial
	السُّفْلِيّ	manubriogladiolar junction (synchondrosis	
mandibular canine	نَابُ الْفَكِّ السُّفْلِيِّ	sternalis) (الْإِلْتِحَامُ الْغُضْرُوفِيّ	الْمُوصِلُ الْغُضْرُوفِيّ الْقَصْبِيّ
mandibular cartilage	غُضْرُوفُ الْفَكِّ السُّفْلِيِّ (فِي الْجَنِينِ)	الْقَصْبِيّ	
mandibular condyle	لُفْمَةُ الْفَكِّ السُّفْلِيِّ	الْمُفَصِّلُ الْقَبْضَوِيّ الْقَصْبِيّ	manubriosternal joint
mandibular fixation	تَثْبِيْتُ الْفَكِّ السُّفْلِيِّ	قَبْضَة [ج: قَبْضَات]	manubrium TA [pl. manubria]
mandibular fossa (glenoid fossa)	خُفْرَةُ الْفَكِّ السُّفْلِيِّ	manubrium mallei TA, manubrium of malleus	
	(الْخُفْرَةُ الْحَقَائِيَّة)	قَبْضَةُ الْمُطَرَقَةِ	
mandibular gliding movements	حَرَكَاتُ الْفَكِّ	manubrium of sternum, manubrium sterni TA	
	السُّفْلِيّ الْأَنْزِلَاقِيَّة	قَبْضَةُ الْقَصَص	
mandibular gum pad	وَسَادَةٌ لِتَوَيُّدِ الْفَكِّ السُّفْلِيِّ	عَضْوُ مَارْشَان (جِسْمٌ كُطْرِيّ إِضَافِيّ)	Marchand's organ
mandibular joint (articulation)	مُفَصِّلُ الْفَكِّ (الْمُفَصِّلُ الصُّدْعِيّ	سَبِيلُ مَارْشِي	Marchi's tract (tractus tectospinalis)
	temporomandibularis)	(السَّبِيلُ السُّفْهِيّ الشَّاعِيّ)	
		لَوْلُؤِيّ الشَّكْلِ	margarid (pearl-like)

margln	حافة	margo anterior tibiae TA	الحافة الأمامية للظنبوب
margin of acetabulum (limbus acetabuli)	حافة الحُقّ (خوف الحُقّ)	margo anterior ulnae TA	الحافة الأمامية للرُند
margin of tongue	حافة اللسان	margo ciliaris iridis TA	الحافة الهدبية للقرنية
marginal	هاميشي	margo dexter cordis TA	الحافة اليمى للقلب
marginal artery (of Drummond)	الشريان الهاميشي (بحسب درموند)	margo falciformis hiatus saphenus TA	الحافة المنجلية لفرجة الصافن
marginal gingiva	اللثة الهاميشية	margo fibularis pedis TA	الحافة السطوية للقدم
marginal layer	الطبقة الهاميشية	margo frontalis alae magnae	الحافة الجبهية للجناح الكبير
marginal process of malar bone (tuberculum		margo frontalis alae majoris TA	الحافة الجبهية للجناح الكبير
marginalc ossis zygomatici)	الناتئ الهاميشي للعظم الوجني (الحذبة الهاميشية للعظم الوجني)	margo frontalis ossis parietalis TA	الحافة الجبهية للعظم الجداري
marginal tubercle of zygomatic bone	الحذبة الهاميشية للعظم الوجني	margo gingivalis TA	حافة اللثة
marginal zone	منطقة هاميشية	margo incisalis TA	حافة القاطعة
margines [sing. margo]	خواف، حوافي [ف: حافة]	margo inferior cerebri TA	الحافة السفلية للمخ
margines laterales digitorum pedis (facies laterales		margo inferior hepatis TA	الحافة السفلية للكبد
digitorum pedis)	الحوافي الوحشية لأصابع القدم (الوجوه الوحشية لأصابع القدم)	margo inferior lienis TA	الحافة السفلية للطحال
margines mediales digitorum pedis (facies medialis		margo inferior pancreatis TA	الحافة السفلية للبنكرياس
digitorum pedis)	الحوافي الإنسية لأصابع القدم (الوجوه الإنسية لأصابع القدم)	margo inferior pulmonis TA	الحافة السفلية للرئة
margines radiales digitorum manus (facies laterales		margo inferior splenis TA	الحافة السفلية للطحال
digitorum manus)	الحوافي الكعبرية لأصابع اليد (الوجوه الوحشية لأصابع اليد)	margo infraglenoidalis tibiae	الحافة تحت الحُقارِيَّة للظنبوب
margines ulnares digitorum manus (facies medialis		margo infraorbitalis maxillae TA	الحافة تحت الحجاجية للفك العلوي
digitorum manus)	الحوافي الرُندِيَّة لأصابع اليد (الوجوه الإنسية لأصابع اليد)	margo infraorbitalis orbitae TA	الحافة تحت الحجاجية للحجاج
margo TA [pl. margines]	حافة [ج: حوافي]	margo interosseus fibulae TA	الحافة بين العظمية للسطية
margo alveolaris	الحافة السنخية	margo interosseus radii TA	الحافة بين العظمية للكعبرة
margo anterior fibulae TA	الحافة الأمامية للسطية	margo interosseus tibiae TA	الحافة بين العظمية للظنبوب
margo anterior pancreatis TA	الحافة الأمامية للبنكرياس	margo interosseus ulnae TA	الحافة بين العظمية للرُند
margo anterior pulmonis TA	الحافة الأمامية للرئة	margo lacrimalis maxillae TA	الحافة الدمعية للفك
margo anterior radii TA	الحافة الأمامية للكعبرة		
margo anterior testis TA	الحافة الأمامية للخصية		

margo lambdoideus squamae occipitalis TA	المُؤَرِّي	margo nasalis ossis frontalis TA	الحافة الأُفُويَّة
الحافة اللَّامْبِدِيَّة الصَّدِيَّةُ لِلْعَظْمِ القَدَائِي		لِلْعَظْمِ الجَنْبِي	
margo lateralis (linguae)	الحافة الوَحْشِيَّةُ لِلْلسَانِ	margo occipitalis ossis parietalis TA	الحافة القَدَائِيَّة
margo lateralis antebrachii TA	الحافة الرَّخِيَّةُ	لِلْعَظْمِ الجِدَارِي	
	لِلسَّاعِدِ	margo occipitalis ossis temporalis TA	الحافة
margo lateralis humeri TA	الحافة الرَّخِيَّةُ لِلْعَظْمِ	القَدَائِيَّةُ لِلْعَظْمِ الصَّدْعِي	
	العَصْدِ	margo occultus unguis TA	الحافة الخَيْبَةُ لِلظُّفْرِ
margo lateralis pedis TA	الحافة الرَّخِيَّةُ القَدَمِ	margo orbitalis TA	حافة الحِجَاجِ
margo lateralis renis TA	الحافة الرَّخِيَّةُ لِلطَّحَالِ	margo palpebrae	حافة الجَفَنِ
margo lateralis scapulae TA	الحافة الرَّخِيَّةُ العَظَمِ	margo parietalis alae majoris TA	الحافة الجِدَارِيَّةُ
	الكَيْفِ	لِلجَنَاحِ الكَبِيرِ	
margo lateralis unguis TA	الحافة الرَّخِيَّةُ لِلظُّفْرِ	margo parietalis ossis frontalis TA	الحافة الجِدَارِيَّةُ
margo lateralis uteri (dexter & sinister)	الحافة	لِلْعَظْمِ الجَنْبِي	
	الرَّخِيَّةُ لِلرَّجَمِ (الْأَيْمَنِ وَالْأَيْسَرِ)	margo parietalis ossis temporalis TA	الحافة
margo liber ovarii TA	الحافة الحُرَّةُ لِلْمَبِيضِ	الجِدَارِيَّةُ لِلْعَظْمِ الصَّدْعِي	
margo liber unguis TA	الحافة الحُرَّةُ لِلظُّفْرِ	margo pedis lateralis	الحافة الرَّخِيَّةُ لِلْقَدَمِ
margo linguae TA	حافة اللِّسَانِ	margo pedis medialis	الحافة الإِنْسِيَّةُ لِلْقَدَمِ
margo mastoideus squamae occipitalis TA	الحافة	margo posterior fibulae TA	الحافة الخَلْفِيَّةُ لِلشَّظِيَّةِ
الحُشَائِيَّةُ الصَّدِيَّةُ لِلْعَظْمِ القَدَائِي		margo posterior radii TA	الحافة الخَلْفِيَّةُ لِلْمُعْبَرَةِ
margo medialis antebrachii TA	الحافة الإِنْسِيَّةُ	margo posterior testis TA	الحافة الخَلْفِيَّةُ لِلْخُصْبِيَّةِ
	لِلسَّاعِدِ	margo posterior ulnae TA	الحافة الخَلْفِيَّةُ لِلزَّنَدِ
margo medialis cerebri TA	الحافة الإِنْسِيَّةُ لِلْمُخِّ	margo pupillaris iridis TA	الحافة الحَدِيَّةُ لِلْقَرَحِيَّةِ
margo medialis glandulae suprarenalis TA	الحافة	margo sagittalis ossis parietalis TA	الحافة السَّهْمِيَّةُ
	الإِنْسِيَّةُ لِلْكُظُرِ	لِلْعَظْمِ الجِدَارِي	
margo medialis humeri TA	الحافة الإِنْسِيَّةُ لِلْعَظْمِ	margo sphenoidalis ossis temporalis TA	الحافة
	العَصْدِ	الْوَتْدِيَّةُ لِلْعَظْمِ الصَّدْعِي	
margo medialis orbitae TA	الحافة الإِنْسِيَّةُ لِلْحِجَاجِ	margo squamosus alae magnae, margo squamosus	
margo medialis pedis TA	الحافة الإِنْسِيَّةُ لِلْقَدَمِ	alae majoris TA	الحافة الصَّدِيَّةُ لِلجَنَاحِ الكَبِيرِ
margo medialis renis TA	الحافة الإِنْسِيَّةُ لِلطَّحَالِ	margo squamosus ossis parietalis TA	الحافة
margo medialis scapulae TA	الحافة الإِنْسِيَّةُ لِلْعَظْمِ	الصَّدِيَّةُ لِلْعَظْمِ الجِدَارِي	
	الكَيْفِ	margo superior cerebri TA	الحافة العُلُويَّةُ لِلْمُخِّ
margo medialis tibiae TA	الحافة الإِنْسِيَّةُ لِلظَّنْبُوبِ	margo superior glandulae suprarenalis TA	الحافة
margo mesovaricus ovarii TA	الحافة المِسْرَاقِيَّةُ	العُلُويَّةُ لِلْكُظُرِ	
	لِلْمَبِيضِ	margo superior lienis TA	الحافة العُلُويَّةُ لِلطَّحَالِ
margo nasalis TA	حافة الأنفِ	margo superior pancreatis TA	الحافة العُلُويَّةُ
		لِلبَنْكَرِيَّاسِ	

margo superior partis petrosae ossis temporalis	الحافة العلوية للجزء الصخري للعظم الصدغي
margo superior scapulae TA	الحافة العلوية لعظم الكتف
margo superior splenis TA	الحافة العلوية للطحال
margo supraorbitalis orbitae TA	الحافة فوق الحاجية للحجاج
margo supraorbitalis ossis frontalis TA	الحافة فوق الحاجية للعظم الجبهي
margo tibialis pedis TA	الحافة الطنبوية للقدم
margo uteri (dexter et sinister TA)	حافة الرحم (اليمنى واليسرى)
margo zygomaticus alae magnae, margo zygomaticus alae majoris TA	الحافة الوجنية للجناح الكبير
Marie's quadrilateral space (في الدماغ)	حيز ماري المربع (في الدماغ)
marrow	نقي
marrow cavity	جوف النقي
marrowbrain (myelencephalon)	الدماغ البصلي
marsupia [pl. marsupium]	أجربة [ج: جراب]
marsupia patellaris (plicae alares)	الأجربة الرضيفية (الثنيات الجناحية)
marsupial	جرابي
marsupial notch (incisura cerebelli posterior)	الثلمة الجرابية (الثلمة المخيخية الخلفية)
marsupial pad	وسادة الصفن
marsupium [pl. marsupia]	جراب [ج: أجربة]
maschale (fossa axillaris)	حفرة الإبط
masculine	ذكري
masculine sheath (utriculus prostaticus)	الغمد الذكري (القريبة البروستاتية)
mass	كتلة
mass extension	بسط كتلي
massa [pl. massae]	كتلة [ج: كتل]
massa innominata (paradidymis)	الكتلة اللامسماة (البربخ)

massa intermedia (adhesio interthalamica)	الكتلة المتوسطة (الالتصاق الهاديّة البينية)
massa lateralis atlantis TA	الكتلة الوحشية للفقرة
massa lateralis ossis sacri (pars lateralis ossis sacri)	الكتلة الوحشية لعظم العجز (الجزء الوحشي لعظم العجز)
massa lateralis vertebrae (pediculus arcus vertebrae)	الكتلة الوحشية للفقرة (غيمّة قوس الفقرة)
massa mollis (adhesio interthalamica)	الكتلة اللينة (الالتصاق الهاديّة البينية)
massae [sing. massa]	كتل [ف: كتلة]
massae laterales ossis ethmoidalis	الكتل الوحشية للعظم الغربالي
masseter	الماضعة (عضلة)
masseter muscle	العضلة الماضعة
masseteric	ماضيغي (متعلق بالعضلة الماضعة)
masseteric artery	الشريان الماضيغي
masseteric fascia	لفافة الماضعة
masseteric region	الناحية الماضيغيّة
masseteric tuberosity (tuberositas masseterica)	أخدوبة الماضعة
mastectomy	استئصال الثدي



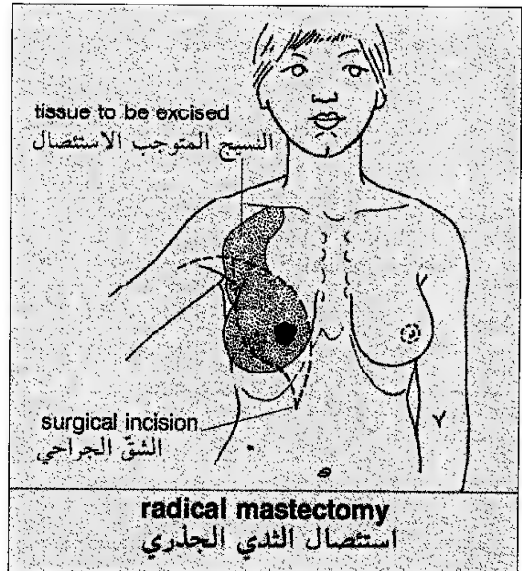

mastication	مَضْغ
mastication center	مَرْكَزُ الْمَضْغ
masticatory	مَاضِغِيّ
masticatory apparatus, masticatory system	جِهَازُ الْمَضْغ
masticatory surface	السَّطْحُ الْمَاضِغِيّ (لِلسِّنِّ)
masto-	سَابِقَةٌ بِمَعْنَى خُشَائِيّ
masto-occipital	خُشَائِيّ قَذَالِيّ
mastoid	الْخُشَاء
mastoid angle of parietal bone	الرَّأْوِيَّةُ الْخُشَائِيَّةُ لِلْعَظْمِ الْجِدَارِيِّ
mastoid antrum	غَارُ الْخُشَاء
mastoid artery	الشَّرْيَانُ الْخُشَائِيّ
mastoid bone	العَظْمُ الْخُشَائِيّ
mastoid canaliculus	النَّقِيضُ الْخُشَائِيّ
mastoid canaliculus for Arnold's nerve	النَّقِيضُ الْخُشَائِيّ لِعَصَبِ أَرْنُولد
mastoid cavity (antrum mastoideum)	جَوْفُ الْخُشَاء (غَارُ الْخُشَاء)
mastoid fontanelle	الْيَافُوحُ الْخُشَائِيّ
mastoid foramen	ثُقْبَةُ خُشَائِيَّة
mastoid fossa of temporal bone	الْحُفْرَةُ الْخُشَائِيَّةُ لِلْعَظْمِ الصَّدْغِيّ
mastoid incisure of temporal bone	الثَّلْمَةُ الْخُشَائِيَّةُ لِلْعَظْمِ الصَّدْغِيّ
mastoid margin of occipital bone	الْحَافَةُ الْخُشَائِيَّةُ لِلْعَظْمِ الْقَذَالِيّ
mastoid margin of parietal bone (angulus mastoideus ossis parietalis)	الْحَافَةُ الْخُشَائِيَّةُ لِلْعَظْمِ الْجِدَارِيِّ (الرَّأْوِيَّةُ الْخُشَائِيَّةُ لِلْعَظْمِ الْجِدَارِيِّ)
mastoid notch	الثَّلْمَةُ الْخُشَائِيَّةُ (لِلْعَظْمِ الصَّدْغِيّ)
mastoid process (processus mastoideus ossis temporalis)	النَّاتِئُ الْخُشَائِيّ (النَّاتِئُ الْخُشَائِيّ لِلْعَظْمِ الصَّدْغِيّ)
mastoid region	النَّاحِيَّةُ الْخُشَائِيَّةُ
mastoid ridge	الْخَرْفُ الْخُشَائِيّ

mastoidal	خُشَائِيّ
mastoidale	الْخُشَائِيّ (نقطة في القياسات التشريحية)
mastoidea, mastoideum (pars mastoideus ossis temporalis)	الْجُزْءُ الْخُشَائِيّ لِلْعَظْمِ الصَّدْغِيّ
mastoparietal	خُشَائِيّ جِدَارِيّ
mastosquamous	خُشَائِيّ صَدْغِيّ
maternal	مُتَعَلِّقٌ بِالْأُمّهَات
maternal mortality	مُعْدَلُ وَفَاةِ الْأُمّهَات
matrical	مَظْرِبِيّ
matrices [sing. matrix]	مَظَارِس [ف: مَظْرِس]
matricial	مَظْرِبِيّ
matrix [pl. matrices]	مَظْرِس [ج: مَظَارِس]
mattress	فِرَاش
maturation index	مَنْسَبُ النُّضْج
mature ovarian follicle	جُرَيْبٌ مَبِيضِيّ نَاضِج
Mauthner's cell	خَلِيَّةُ مَآوْتِر (في الدماغ الخلفي للسماك)
Mauthner's membrane (axolemma)	غِشَاءُ مَآوْتِر (غِذْدُ الْبُحَّار)
maxilla [pl. maxillae]	الْفَكُّ الْعُلْوِيّ [ج: فُكَّانُ عُلُويّان]
maxillae [sing. maxilla]	الْفُكُّوكُ الْعُلُويَّة
maxillary	مُتَعَلِّقٌ بِالْفَكِّ الْعُلْوِيّ؛ فَكُّ عُلُويّ
maxillary angle	زَاوِيَةُ الْفَكِّ الْعُلْوِيّ
maxillary antrum	غَارُ الْفَكِّ الْعُلْوِيّ
maxillary arch (1. palatal arch 2. arcus dentalis superior)	قَوْسُ الْفَكِّ الْعُلْوِيّ (1. القوسُ الْحَنَكِيَّةُ 2. القوسُ السِّنِّيَّة)
maxillary artery	شِرْيَانُ الْفَكِّ الْعُلْوِيّ
maxillary bone (maxilla)	الْفَكُّ الْعُلْوِيّ
maxillary canal	قَنَاةُ الْفَكِّ الْعُلْوِيّ
maxillary canine, maxillary cuspid	نَابُ الْفَكِّ الْعُلْوِيّ
maxillary dental arch	قَوْسُ الْفَكِّ الْعُلْوِيّ
maxillary fissure	الشَّقُّ الْفَكِّي الْعُلُويّ
maxillary fossa	حُفْرَةُ الْفَكِّ الْعُلْوِيّ
maxillary gum pad	وَسَادَةٌ لِيَنَةِ الْفَكِّ الْعُلْوِيّ
maxillary hiatus	فُرْجَةُ الْفَكِّ الْعُلْوِيّ
maxillary incisors	قَوَاطِعُ الْفَكِّ الْعُلْوِيّ

maxillary major connectors	الوَصَائِلُ الرَّئِيسِيَّةُ لِلْفَكِّ الْعُلَوِيِّ
maxillary nerve	عَصَبُ الْفَكِّ الْعُلَوِيِّ
maxillary plane	مُسْتَوَى الْفَكِّ الْعُلَوِيِّ
maxillary plexus	ضُمِيرَةُ الْفَكِّ الْعُلَوِيِّ
maxillary process	نَائِيَةُ الْفَكِّ الْعُلَوِيِّ
maxillary prolapse	تَذَلِّيُ الْفَكِّ الْعُلَوِيِّ
maxillary protuberance	نَاشِزَةُ الْفَكِّ الْعُلَوِيِّ
maxillary rampart	مِثْرَاسُ الْفَكِّ الْعُلَوِيِّ
maxillary rubber-base impression	طَبْعَةُ مَطَاطِيئِهِ الْقَاعِدَةِ لِلْفَكِّ الْعُلَوِيِّ
maxillary sinus	جَيْبُ الْفَكِّ الْعُلَوِيِّ
maxillary tubercle	خُدْبَتُهُ الْفَكِّ الْعُلَوِيِّ
maxillary tuberosity	أُحْدُوْبَةُ الْفَكِّ الْعُلَوِيِّ
maxillary wisdom tooth	ضِرْسُ الْعَقْلِ فِي الْفَكِّ الْعُلَوِيِّ
maxillate	دُو فَكَّيْنِ
maxillo dental	مَتَعَلِقُ بِالْفَكِّ الْعُلَوِيِّ وَالْأَسْنَانِ
maxillofacial	فَكٌّ-عُلَوِيٌّ وَوَجْهِيٌّ
maxillofrontal	فَكٌّ-عُلَوِيٌّ وَجَبْهِيٌّ
maxillojugal	فَكٌّ-عُلَوِيٌّ وَجُجِيٌّ
maxillolabial	فَكٌّ-عُلَوِيٌّ شَفَوِيٌّ
maxillolacrima	فَكٌّ-عُلَوِيٌّ دَمْعِيٌّ
maxillomandibular	مَتَعَلِقُ بِالْفَكِّينِ
maxillopalatine	فَكٌّ-عُلَوِيٌّ حَنَكِيٌّ
maxillopharyngeal	فَكٌّ-عُلَوِيٌّ بَلْعَمِيٌّ
maxillotomy	قَطْعُ الْفَكِّ الْعُلَوِيِّ
maxilloturbinal bone (concha nasalis inferior)	عَظْمُ الْمَحَارَةِ الْفَكِّيَّةِ (الْمَحَارَةُ الْأَنْفِيَّةُ السُّفْلِيَّةُ)
maxima [sing. maximum]	الْأَعَظَمُ [ف: الْأَعْظَم]
maximal	أَعْظَمُ؛ عَظْمِيٌّ؛ أَقْصَى؛ قُصْوَى
maximum [pl. maxima]	الْأَعْظَمُ [ج: الْأَعَظِم]
maximum occipital point	النَّقْطَةُ الْقَذَائِلِيَّةُ الْقُصْوَى
MCL (midclavicular line)	مَخْتَصِرُ خَطِّ مُتَنَصِّفِ التَّرْقُوَةِ
mean foundation plane	الْمُسْتَوَى الْوَسْطِيَّ الْقَاعِدِيَّ
meatal	صِمَاخِيَّ
meatal cartilage	عُضْرُوفُ الصِّمَاخِ السَّمْعِيِّ

meatal spine (spina suprameatica)	السُّوْكَةُ الصِّمَاخِيَّةُ (السُّوْكَةُ فَوْقَ الصِّمَاخِ)
meatus TA [pl. meatus]	1. صِمَاخ 2. أَصْمِيحَةٌ
meatus acusticus externus cartilagineus TA	الصِّمَاخُ السَّمْعِيُّ الْعُضْرُوفِيُّ الظَّاهِرُ
meatus acusticus externus TA	الصِّمَاخُ السَّمْعِيُّ الظَّاهِرُ
meatus acusticus externus osseus TA	الصِّمَاخُ السَّمْعِيُّ الْعَظْمِيُّ الظَّاهِرُ
meatus acusticus internus TA	الصِّمَاخُ السَّمْعِيُّ الْبَاطِنُ
meatus acusticus internus osseus TA	الصِّمَاخُ السَّمْعِيُّ الْعَظْمِيُّ الْبَاطِنُ
meatus auditorius externus	الصِّمَاخُ السَّمْعِيُّ الظَّاهِرُ
meatus auditorius externus cartilagineus	الصِّمَاخُ السَّمْعِيُّ الْعُضْرُوفِيُّ الظَّاهِرُ
meatus auditorius externus osseus	الصِّمَاخُ السَّمْعِيُّ الْعَظْمِيُّ الظَّاهِرُ
meatus auditorius internus	الصِّمَاخُ السَّمْعِيُّ الْبَاطِنُ
meatus auditorius internus osseus	الصِّمَاخُ السَّمْعِيُّ الْعَظْمِيُّ الْبَاطِنُ
meatus nasi communis	الصِّمَاخُ الْأَنْفِيُّ الْأَصْلَبِيَّ
meatus nasi communis osseus	الصِّمَاخُ الْأَنْفِيُّ الْعَظْمِيُّ الْأَصْلَبِيَّ
meatus nasi inferior TA	الصِّمَاخُ الْأَنْفِيُّ السُّفْلِيَّ
meatus nasi inferior osseus TA	الصِّمَاخُ الْأَنْفِيُّ الْعَظْمِيُّ السُّفْلِيَّ
meatus nasi medius TA	الصِّمَاخُ الْأَنْفِيُّ الْمُتَوَسِّطُ
meatus nasi medius osseus TA	الصِّمَاخُ الْأَنْفِيُّ الْعَظْمِيُّ الْمُتَوَسِّطُ
meatus nasi superior TA	الصِّمَاخُ الْأَنْفِيُّ الْعُلَوِيَّ
meatus nasi superior osseus TA	الصِّمَاخُ الْأَنْفِيُّ الْعَظْمِيُّ الْعُلَوِيَّ
meatus nasopharyngeus TA	الصِّمَاخُ الْبَلْعُومِيُّ الْأَنْفِيُّ
meatus nasopharyngeus osseus TA	الصِّمَاخُ الْبَلْعُومِيُّ الْعَظْمِيُّ الْأَنْفِيُّ

Meckel's band شَرِيطَةُ ميكل (في الأذن الوسطى بين العظيّمات)

Meckel's cavity (cavitas trigeminalis) جَوْفُ ميكل (جَوْفُ الثلاثيِّ التَّوَامِ)

Meckel's plane مُسْتَوَى ميكل (في الفحف)

Meckel's space (cavum trigeminale) حَيِّزُ ميكل (جَوْفُ الثلاثيِّ التَّوَامِ)

mediad نَحْوُ النَّاصِفِ

medial إِنْسِي

medial angle of eye الزَّاوِيَةُ الْإِنْسِيَّةُ لِلْعَيْنِ

medial angle of humerus الزَّاوِيَةُ الْإِنْسِيَّةُ لِلْعَصْدِ

medial angle of scapula الزَّاوِيَةُ الْإِنْسِيَّةُ لِلْكَتِفِ

medial angle of tibia الزَّاوِيَةُ الْإِنْسِيَّةُ لِلظَّنْبُوبِ

medial arteriole of retina شُرَيْنُ الشَّبَكِيَّةِ الْإِنْسِيَّةِ

medial bursa of gastrocnemius muscle الْجِرَابُ الْإِنْسِيُّ لِعَضَلَةِ السَّاقِ

medial canthus المَوْقُ؛ الزَّاوِيَةُ الْإِنْسِيَّةُ لِلْعَيْنِ

medial commissure of eyelids صَوَارُ الْجَفْنَيْنِ الْإِنْسِيَّ

medial condyle of femur لُقْمَةُ الْفَخِذِ الْإِنْسِيَّةِ

medial condyle of humerus لُقْمَةُ الْعَصْدِ الْإِنْسِيَّةِ

medial condyle of tibia لُقْمَةُ الظَّنْبُوبِ الْإِنْسِيَّةِ

medial cord الْحَبْلُ الْإِنْسِيُّ (في الضفيرة العصبية)

medial crest of fibula الْعَرَفُ الْإِنْسِيُّ لِلشَّظِطَةِ

medial crus of external inguinal ring السَّاقُ الْإِنْسِيَّةُ لِلْحَلَقَةِ الْأُخْرَى الظَّاهِرَةِ

medial crus of greater alar cartilage السَّاقُ الْإِنْسِيَّةُ لِلْعُضْرُوفِ الْجَنَاحِيِّ الْكَبِيرِ

medial crus of superficial inguinal ring السَّاقُ الْإِنْسِيَّةُ لِلْحَلَقَةِ الْأُخْرَى السَّطْحِيَّةِ

medial eminence of rhomboid fossa الْبَارِزَةُ الْإِنْسِيَّةُ لِلْمُخْفِرَةِ الْمُعَيَّنَةِ (في البطين الرابع للدماغ)

medial epicondyle of femur لُقْمَةُ الْفَخِذِ الْإِنْسِيَّةِ

medial epicondyle of humerus لُقْمَةُ الْعَصْدِ الْإِنْسِيَّةِ

medial forebrain bundle حُرْمَةُ الدِّمَاغِ الْمُقَدَّمِ الْإِنْسِيَّةِ

medial head of biceps brachii muscle (caput breve musculi bicipitis brachii) الرَّأْسُ الْإِنْسِيُّ لِلْعَضَلَةِ ذَاتِ الرَّأْسَيْنِ الْعَضْدِيَّةِ

medial head of biceps brachii muscle (caput breve musculi bicipitis brachii) الرَّأْسُ الْإِنْسِيُّ لِلْعَضَلَةِ ذَاتِ الرَّأْسَيْنِ الْعَضْدِيَّةِ

medial head of biceps brachii muscle (caput breve musculi bicipitis brachii) الرَّأْسُ الْإِنْسِيُّ لِلْعَضَلَةِ ذَاتِ الرَّأْسَيْنِ الْعَضْدِيَّةِ

medial head of biceps brachii muscle (caput breve musculi bicipitis brachii) الرَّأْسُ الْإِنْسِيُّ لِلْعَضَلَةِ ذَاتِ الرَّأْسَيْنِ الْعَضْدِيَّةِ

medial head of biceps brachii muscle (caput breve musculi bicipitis brachii) الرَّأْسُ الْإِنْسِيُّ لِلْعَضَلَةِ ذَاتِ الرَّأْسَيْنِ الْعَضْدِيَّةِ

medial head of biceps brachii muscle (caput breve musculi bicipitis brachii) الرَّأْسُ الْإِنْسِيُّ لِلْعَضَلَةِ ذَاتِ الرَّأْسَيْنِ الْعَضْدِيَّةِ

medial head of biceps brachii muscle (caput breve musculi bicipitis brachii) الرَّأْسُ الْإِنْسِيُّ لِلْعَضَلَةِ ذَاتِ الرَّأْسَيْنِ الْعَضْدِيَّةِ

medial head of biceps brachii muscle (caput breve musculi bicipitis brachii) الرَّأْسُ الْإِنْسِيُّ لِلْعَضَلَةِ ذَاتِ الرَّأْسَيْنِ الْعَضْدِيَّةِ

medial head of biceps flexor cubiti muscle (caput breve musculi bicipitis brachii) الرَّأْسُ الْإِنْسِيُّ لِلْعَضَلَةِ ذَاتِ الرَّأْسَيْنِ الْمُثَنِّيَّةِ لِلْمَرْفَقِ (الرَّأْسُ الْقَصِيرُ لِلْعَضَلَةِ ذَاتِ الرَّأْسَيْنِ الْعَضْدِيَّةِ)

medial head of gastrocnemius muscle الرَّأْسُ الْإِنْسِيُّ لِعَضَلَةِ السَّاقِ

medial head of triceps brachii muscle, medial head of triceps extensor cubiti muscle (caput mediale musculi tricipitis brachii) الرَّأْسُ الْإِنْسِيُّ لِلْعَضَلَةِ الثَّلَاثِيَّةِ الرَّؤُوسِ الْبَاسِطَةِ لِلْمَرْفَقِ (الرَّأْسُ الْإِنْسِيُّ لِلْعَضَلَةِ الثَّلَاثِيَّةِ الرَّؤُوسِ الْعَضْدِيَّةِ)

medial incisor الْقَاطِعَةُ الْإِنْسِيَّةُ (الْثَنِيَّةُ) [ج: الثَّنَائِيَّاتُ]

medial lamina of cartilage of auditory tube الصَّفِيحَةُ الْإِنْسِيَّةُ لِعُضْرُوفِ التَّغْيِيرِ

medial lamina of pterygoid process الصَّفِيحَةُ الْإِنْسِيَّةُ لِلتَّائِيءِ الْجَنَاحِيِّ

medial ligament (ligamentum mediale articulationis talocruralis) الرِّبَاطُ الْإِنْسِيُّ لِلْمَفْصِلِ الْعَقَبِيِّ (السَّاقِ)

medial ligament of elbow joint (ligamentum collaterale ulnare) الرِّبَاطُ الْإِنْسِيُّ لِمَفْصِلِ الْمَرْفَقِ (الرِّبَاطُ الْجَانِبِيُّ الرَّئْدِي)

medial ligament of wrist (ligamentum collaterale carpi ulnare) الرِّبَاطُ الْإِنْسِيُّ لِلرُّسْغِ (الرِّبَاطُ الْجَانِبِيُّ الرَّئْدِي)

medial lip of linea aspera of femur السَّفْمَةُ الْإِنْسِيَّةُ لِلْحَظِّ الْحَسَنِ الْفَخْذِيِّ

medial malleolus of tibia الْكَعْبُ الظَّنْبُوبِيِّ الْإِنْسِيُّ

medial margin of orbit حَافَةُ الْحِجَاجِ الْإِنْسِيَّةِ

medial meniscus of knee joint الْهِلَالَةُ الْإِنْسِيَّةُ لِمَفْصِلِ الرُّكْبَةِ

medial sulcus of crus cerebri الثَّلْمُ الْإِنْسِيُّ لِلْسَّاقِ الْمُحِيَّةِ

medial surface (mesial surface) السَّطْحُ الْإِنْسِيُّ

medial venule of retina الْوَرِيدُ الْإِنْسِيُّ لِلشَّبَكِيَّةِ

medialis TA (medial) إِنْسِي

median	ناصيف
median artery	الشريان الناصيف
median bar	عارضة ناصفة (في البروستات)
median eminence (of hypothalamus)	البارزة الناصفة (للوطاء)
median line	الحط الناصيف
median lobe of prostate	فص البروستات الناصيف
median mandibular point	النقطة الفك-سفلية الناصفة
median nerve	العصب المتوسط
median of forearm	الوريد الناصيف الساعدي
median plane	المستوى الناصيف
median root zone	منطقة الجذر الناصيف
median sagittal plane	المستوى السهبي الناصيف
median sulcus of fourth ventricle	التلم الناصف للبطين الرابع
median sulcus of tongue	التلم الناصف للسان
median vein of elbow	الوريد الناصيف المرفقي
median vein of neck	الوريد الناصيف الرقيبي
median-raphe plane	مستوى الرفاء الناصيف
medianus TA	ناصيف
mediastina [sing. mediastinum]	مناصف [ف: منصف]
mediastinal	منصيفي
mediastinal space (mediastinum)	الحيز المنصيفي (المنصف)
mediastinodiaphragmatic recess	الردب المنصيفي الجحائي
mediastinum TA [pl. mediastina]	منصف [ج: مناصف]
mediastinum anterius TA	المنصف الأمامي
mediastinum inferius TA	المنصف السفلي
mediastinum posterius TA	المنصف الخلفي
mediastinum superius TA	المنصف العلوي
mediastinum testis TA	منصف الخصية
medical anatomy	التشريح الطبي
medicephalic	الرأسي الناصيف (وريد)
medifrontal	جبهتي ناصيفي
medio-	سابقة بمعنى الوسط، المنصف

mediocarpal (midcarpal)	متعلق بمنصف الرسغ، رُسغي ناصيفي
mediocarpal articulation	المفصل الرُسغي الناصيفي
medioccipital (midoccipital)	متعلق بمنصف القذال
mediodorsal	ظهري ناصيفي
mediolateral	جانبي ناصيفي
mediopalatine	متعلق بمنصف الحنك، حنكي ناصيفي
mediopeduncle (pedunculus cerebellaris medius)	السويقة المخيخية المتوسطة
mediopantar	متعلق بمنصف الأخمص
mediopontine	متعلق بمنصف الجسر
mediosuperior	علوي ناصيفي
mediosylvian	إنسي شق سيلفيوس
mediotarsal (midtarsal)	متعلق بمنصف الكاحل
mediotemporal	متعلق بمنصف الفص الصدغي
mediscalenus	المغلة الأخمعية الوسطى
medisect	يقطع إنسيا
medius TA	أوسط (بين الأمامي والخلفي أو بين الظاهر والظاهر)
medulla [pl. medullae]	1. نخاع 2. لب [ج: ألباب]
medulla oblongata (bulbus TA)	البصلة
medullary	1. لبّي 2. نخاعي



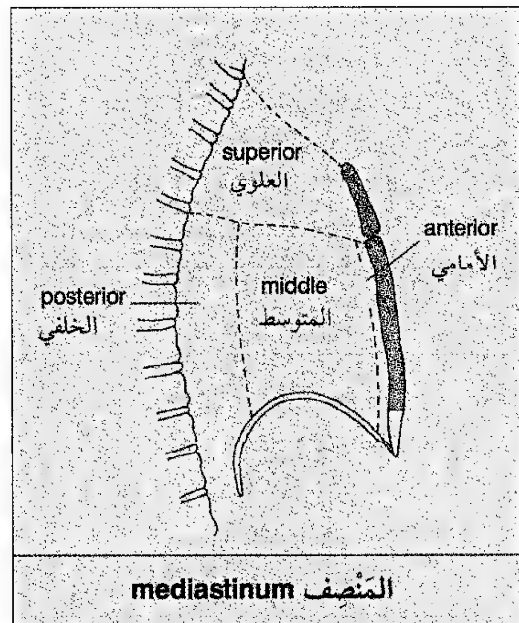

medullary body of cerebellum (corpus medullare cerebelli)	الجِسْمُ اللَّيْئِي فِي الْمُخَيِّخِ (لُبِّ الْمَخِيخِ)	الأَثْبُوبُ الْعَصَبِيّ (جَنِين)	medullary velum	الشَّرَاعُ الْبَصَلِيّ
medullary body of vermis (arbor vitae cerebelli)	الجِسْمُ اللَّيْئِي فِي الدَّوْدَةِ (شَجَرَةُ الْحَيَاةِ الْمُخَيِّجَةِ)		medulloencephalic	نُخَاعِيّ دِمَاعِيّ
medullary bulb	بَصَلَةُ النُّخَاعِ؛ الْبَصَلَةُ السَّيْسَائِيَّةُ		mega	صَخْم
medullary cavity	جَوْفُ النَّقِيِّ		Méglin's point	نُقْطَةُ مِغْلَان (نُقْطَةُ خُرُوجِ الْعَصَبِ الْحَنَكِيِّ الْكَبِيرِ مِنَ الثَّقْبَةِ الْحَنَكِيَّةِ)
medullary center of cerebellum (corpus medullare cerebelli)	الْمَرْكَزُ النُّخَاعِيّ لِلْمُخَيِّخِ (الجِسْمُ النُّخَاعِيّ لِلْمُخَيِّخِ)		meibomian gland	عُدَّةُ مَيْبُومِيوس
medullary cone	الْمَخْرُوطُ النُّخَاعِيّ		memberment	انْتِظَامُ الْأَعْضَاءِ
medullary groove (neural groove)	التَّلْمُ النُّخَاعِيّ (التَّلْمُ الْعَصَبِيّ)		membra TA [sing. membrum]	أَطْرَافُ [ف: ظَرْف]
medullary laminae of thalamus	الْصَفَائِحُ النُّخَاعِيَّةُ الْمِهَادِيَّةُ		membrana [pl. membranae]	غِشَاءُ [ج: أَغْشِيَّة]
medullary membrane (endosteum)	غِشَاءُ النَّقِيِّ (السُّمْحَاقُ الْبَاطِنُ)		membrana abdominis (peritoneum)	الْغِشَاءُ الْبَطْنِيّ (الْصَّفَاقُ)
medullary olive	الرَّيْتُوْنَةُ النُّخَاعِيَّةُ		membrana adamantina (cuticula dentis)	الْغِشَاءُ الْمِينَائِيّ (جُلْبَدَةُ السِّنِّ)
medullary plate (neural plate)	الْصَفِيحَةُ النُّخَاعِيَّةُ (الْصَفِيحَةُ الْعَصَبِيَّةُ)		membrana adventitia (1. tunica adventitia 2. decidua capsularis)	الْغِشَاءُ الْبَرَانِيّ (1. الْغِلَافَةُ الْبَرَانِيَّةُ 2. السَّاقِطُ الْمَحْفُظِيّ)
medullary respiratory center	الْمَرْكَزُ النُّخَاعِيّ لِلتَّنَفُّسِ		membrana atlanto-occipitalis anterior TA	الْغِشَاءُ الْفَهْقِيّ الْقَذَائِيّ الْأَمَامِيّ
medullary ridge (neural fold)	حَرَفُ النَّخَاعِ (النَّبِيَّةُ الْعَصَبِيَّةُ)		membrana atlanto-occipitalis posterior TA	الْغِشَاءُ الْفَهْقِيّ الْقَذَائِيّ الْخَلْفِيّ
medullary segment (myelin segment)	قِطْعَةُ مَيَالِينِيَّة		membrana basalis ductus semicircularis TA	الْغِشَاءُ الْقَاعِيّ لِلْقَنَاةِ الْهِلَالِيَّةِ
medullary sheath (myelin sheath)	الْغَمْدُ الْمَيَالِينِيّ		membrana hyothyreoides	الْغِشَاءُ الدَّرَقِيّ الْأَمَامِيّ
medullary space (cavitas medullaris)	الْحَيِزُّ النَّقِيّ (جَوْفُ النَّقِيِّ)		membrana intercostalis externa TA	الْغِشَاءُ الْوَرَبِيّ الظَّاهِر
medullary stria of thalamus	السُّطُورُ النُّخَاعِيَّةُ لِلْمِهَادِ		membrana intercostalis interna TA	الْغِشَاءُ الْوَرَبِيّ الْغَائِر
medullary striac of fourth ventricle	السُّطُورُ النُّخَاعِيَّةُ لِلْبُطْنِ الرَّابِعِ		membrana interossea antebrachii	الْغِشَاءُ بَيْنَ عَظْمَيْ الْغَايَةِ الْأَمَامِيَّةِ
medullary striac of rhomboid fossa	السُّطُورُ النُّخَاعِيَّةُ لِلْحُفْرَةِ الْمُعِينِيَّةِ		membrana interossea antebrachii TA	عَظْمِي السَّاعِدِ
medullary substance	1. مَادَّةُ نَقْوِيَّة (العظم والدم) 2. المَادَّةُ اللَّيْئِيَّةُ 3. المَادَّةُ النُّخَاعِيَّةُ		membrana interossea cruris TA	الْغِشَاءُ بَيْنَ عَظْمَيْ السَّاقِ
medullary taenia of thalamus	الشَّرِيظَةُ النُّخَاعِيَّةُ لِلْمِهَادِ		membrana limitans	الْغِشَاءُ الْمُحَدِّدُ (فِي الثَّيْبِيَّةِ)
medullary tube (neural tube)	الْأَثْبُوبُ النُّخَاعِيّ		membrana mucosa nasi (tunica mucosa nasi)	

الغشاء فوق الحَنَية TA membrana suprapleuralis
 الغشاء الزَّلِيلِي لِمَحْفَظَةِ المَفْصَلِ membrana synovialis capsulae articularis TA
 الغشاء الزَّلِيلِي membrana synovialis inferior TA السُّفْلِي
 الغشاء الزَّلِيلِي membrana synovialis superior TA العُلْوِي
 الغشاء TA membrana tectoria ductus cochlearis السَّقْفِي لِلقَنَاةِ القَوَاقِيَّةِ
 الغشاء السَّقْفِي TA membrana tectoria
 membrana tensa (pars tensa membranae tympani) الغشاء المَتَوَتِّر (الجزء المَتَوَتِّر مِنَ الغشاء الطَّلَبِي)
 الغشاء الدَّرَقِي اللَّامِي TA membrana thyrohyoidea
 الغشاء الطَّلَبِي membrana tympani
 TA (Scarpa's) membrana tympani secundaria الغشاء الطَّلَبِي الثَّانَوِي (غشاء سكاربا)
 الغشاء TA membrana versicolor of Fielding (tapetum) المَبْرَقَشُ لِقِيلِدِينغ (البساط)
 غشاء الجِسْمِ الرُّجَاجِي TA membrana vitrea
غشائِي membranaceous
 وَتَرٌ غشائِي membranaceous tendon (aponeurosis) (سِفَاق)
أَغْشِيَّة [ف: غشاء] membranae [sing. membrana]
غشاء membrane
 عَظْمٌ غشائِي membrane bone
 غشاء القَصِّ membrane of sternum
غشائِي الشَّكْلِ membraniform
غشائِي عُضْرُوفِي membranocartilaginous
غشائِي الشَّكْلِ membranoid
غشائِي membranous
 السِّيقَانُ الغشائِي membranous crura
 اللَّيَّةُ النِّشَائِي membranous labyrinth
 الصَّفِيحَةُ الغشائِي membranous lamina of auditory tube
 النِّشَائِيَّةُ لِلتَّوَيَّرِ membranous layer of perineum
 المَوْجَانُ membranous succingens (pleura) (الجَنَّة)

الغشاء المُخَاطِي الأَنْفِي (الغَلَاةُ المُخَاطِيَّةُ لِلْأَنْفِ) membrana mucosa vesicae felleae (tunica mucosa vesicae biliaris)
 الغشاء المُخَاطِي لِلْمَرَاةِ (الغَلَاةُ) membrana nictitans (1. plica semilunaris)
 غشاء رَافٍ conjunctivae 2. nictating membrane (1. الثَّنِيَّاتُ الهَلَالِيَّةُ لِلْمُتَجَمَّةِ 2. الغشاء الرَافِ)
 الغشاء الرُّكَابِي membrana obturatoria (stapedis)
 السَّدَادِي (الغشاء الرُّكَابِي) membrana obturatoria TA, membrana obturatrix
 الغشاء السَّدَادِي membrana orbitalis muscosa
 الغشاء الحَاجِي العَضَلِي
 الغشاء القَمَوِي الأَنْفِي membrana oronasalis
 الغشاء المُثَقَّب membrana perforata
 الغشاء TA membrana pituitosa (tunica mucosa nasi)
 النُّخَامِي (الغَلَاةُ المُخَاطِيَّةُ لِلْأَنْفِ) membrana propria (lamina propria mucosae)
 الغشاء المَخْصُوص (الصَّفِيحَةُ المُخَاطِيَّةُ المَخْصُوصَةُ) membrana propria ductus semicircularis TA
 الغشاء المَخْصُوصُ لِلقَنَاةِ الهَلَالِيَّةِ membrana pupillaris TA
 الغشاء الحَدَقِي membrana quadrangularis TA
 الغشاء المُرَبَّع membrana reticularis ductus cochlearis TA
 الشَّبَكِي لِلقَنَاةِ القَوَاقِيَّةِ membrana reticulata
 الغشاء الشَّبَكِي membrana ruyschian (lamina choroidocapillaris)
 غشاء رُوَيْش (الصَّفِيحَةُ الشَّعِيرِيَّةُ المَشِيمَوِيَّةُ) membrana spiralis ductus cochlearis TA (paries tympanicus ductus cochlearis)
 الغشاء السَّلَوْنِي لِلقَنَاةِ (الجِدَارُ الطَّلَبِي لِلقَنَاةِ القَوَاقِيَّةِ) membrana stapedis
 الغشاء TA membrana statoconiorum macularum
 المُبَارِي التَّوَارُثِي لِلْبُقْعِ السَّمَوِيَّةِ membrana sterna TA
 غشاء القَصِّ membrana succingens (pleura) (الجَنَّة)



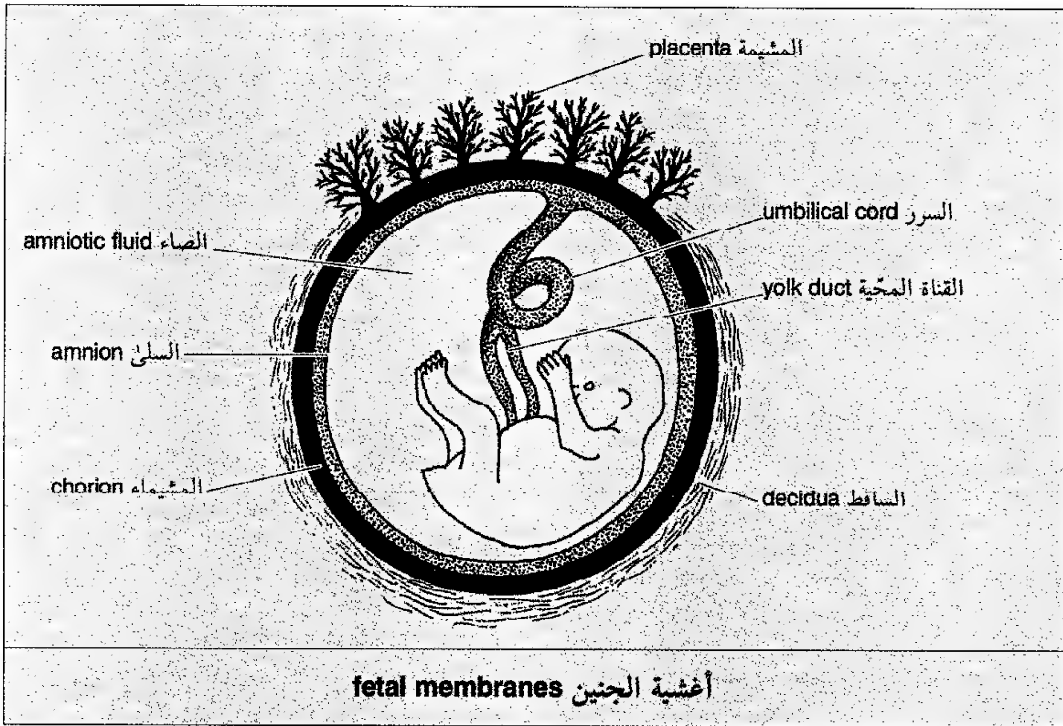

membranous septum of nose	الخارج الغشائي الأنفي	meninx fibrosa (the dura mater)	السَّحَاءَةُ اللَّيْفِيَّةُ (الأُمّ الجانيّة)
membrum TA [pl. membra]	طَرَف [ج: أطراف]	meninx serosa (the arachnoidea)	السَّحَاءَةُ الْمُضَلِّيَّةُ (العَنْكَبُوتِيَّة)
membrum inferius TA	الطَّرَفُ السُّفْلِيّ	meninx tenuis (the pia-arachnoid)	السَّحَاءَةُ الرَّقِيْقَةُ (الحُنُونُ العَنْكَبُوتِيَّة)
membrum superius TA	الطَّرَفُ الْعُلَوِيّ	meninx vasculosa (the pia mater)	السَّحَاءَةُ الْوَعَائِيَّةُ (الأُمّ الحَنُونُ)
meningeal	سِحَائِيّ	meniscal	هِلَالِيّ
meningeal artery	الشَّرِيَانُ السَّحَائِيّ	menisci [sing. meniscus]	هِلَالَات [ف: هِلَالَة]
meningeal impression (foveolae granularae)	الانطباع السَّحَائِيّ (الثَّقِيرَاتُ الحَبِيْبِيَّة)	meniscosynovial	هِلَالِيّ رَلِيّ
meningeal nerve	عَصَبٌ سِحَائِيّ	meniscus [pl. menisci]	هِلَالَة [ج: هِلَالَات]
meningeocortical	سِحَائِيّ قُشْرِيّ	meniscus articularis TA	هِلَالَة مَفصِّلِيَّة
meninges TA [sing. meninx]	سَحَايا [ف: سَحَاءَة]	meniscus lateralis articulationis genus TA	الهِلَالَة الرَّحِيْبِيَّةُ لِمَفصِّلِ الرُّكْبَةِ
meningina (pia-arachnoid)	الحُنُونُ - العَنْكَبُوتِيَّة	meniscus medialis articulationis genus TA	الهِلَالَة الْإِنْسِيَّةُ لِمَفصِّلِ الرُّكْبَةِ
meningo-	سَابِقَة بِمَعْنَى السَّحَايا	meniscus of acromioclavicular joint	هِلَالَة الْمَفصِّلِ الْأَخْرُوبِيّ التَّرْقُوبِيّ
meningocerebral	سِحَائِيّ دِمَاعِيّ		
meningocortical	سِحَائِيّ قُشْرِيّ		
meningorachidian	نُخَاعِيّ سِحَائِيّ		
meningoradicular	سِحَائِيّ جَذْرِيّ		
meningovascular	سِحَائِيّ وَعَائِيّ		
meninx [pl. meninges]	سَحَاءَة [ج: سَحَايا]		

meniscus of inferior radioulnar joint	هَلَالَةُ الْمَفْصِلِ الْكُعْبُرِيِّ الرَّنْدِيِّ السُّفْلِيِّ	mental ridge	حَرْفٌ دَقْنِيٌّ
meniscus of sternoclavicular joint	هَلَالَةُ الْمَفْصِلِ الْقَصِيِّ الرَّفْقِيِّ	mental spine	السُّوَكَةُ الدَّقْنِيَّةُ
meniscus of temporomaxillary joint	هَلَالَةُ الْمَفْصِلِ الصَّدْعِيِّ الْفَكِّ-عُلْوِيِّ	mental tubercle	الحُدْبِيَّةُ الدَّقْنِيَّةُ (لِلْفَكِّ السُّفْلِيِّ)
		mental tubercle external (protuberantia mentalis)	الحُدْبِيَّةُ الدَّقْنِيَّةُ الظَّاهِرَةُ (النَّاشِزَةُ الدَّقْنِيَّةُ)
		mental tubercle of mandible	الحُدْبِيَّةُ الدَّقْنِيَّةُ لِلْفَكِّ
mental	1. دَقْنِيٌّ ؛ دَقْنِيٌّ 2. نَفْسِيٌّ	mentalis	دَقْنِيٌّ
mental artery	الشَّرْيَانُ الدَّقْنِيٌّ	mentalis muscle	العَضَلَةُ الدَّقْنِيَّةُ
mental foramen	ثُقْبَةُ دَقْنِيَّةٌ	mento-	سَابِقَةٌ بِمَعْنَى دَقْنِيٍّ
mental fossa	حُفْرَةُ دَقْنِيَّةٌ	mento-occipital diameter	الْقَطْرُ الدَّقْنِيُّ الْقَدَالِي
mental nerve	العَصَبُ الدَّقْنِيٌّ	mentoanterior	دَقْنِيٌّ أَمَامِيٌّ
mental point (pogonion)	نُقْطَةُ الدَّقْنِ (الدَّقْنِيَّةُ)	mentobregmatic	دَقْنِيٌّ هَامِيٌّ
mental point	نُقْطَةُ دَقْنِيَّةٌ	mentolabial furrow	التَّلَمُ الدَّقْنِيُّ الشَّفْوِيِّ
mental process (protuberantia mentalis)	النَّاتِئُ الدَّقْنِي (النَّاشِزَةُ الدَّقْنِيَّةُ)	mentolabial furrow (sulcus mentolabialis)	التَّلَمُ الدَّقْنِيُّ الشَّفْوِيِّ
mental protuberance (protuberance of chin)	النَّاشِزَةُ الدَّقْنِيَّةُ	mentolabialis	الْمُضَلَّةُ الشَّفْوِيَّةُ الدَّقْنِيَّةُ
mental region	النَّاحِيَةُ الدَّقْنِيَّةُ	menton	ذِرْوَةُ الدَّقْنِ



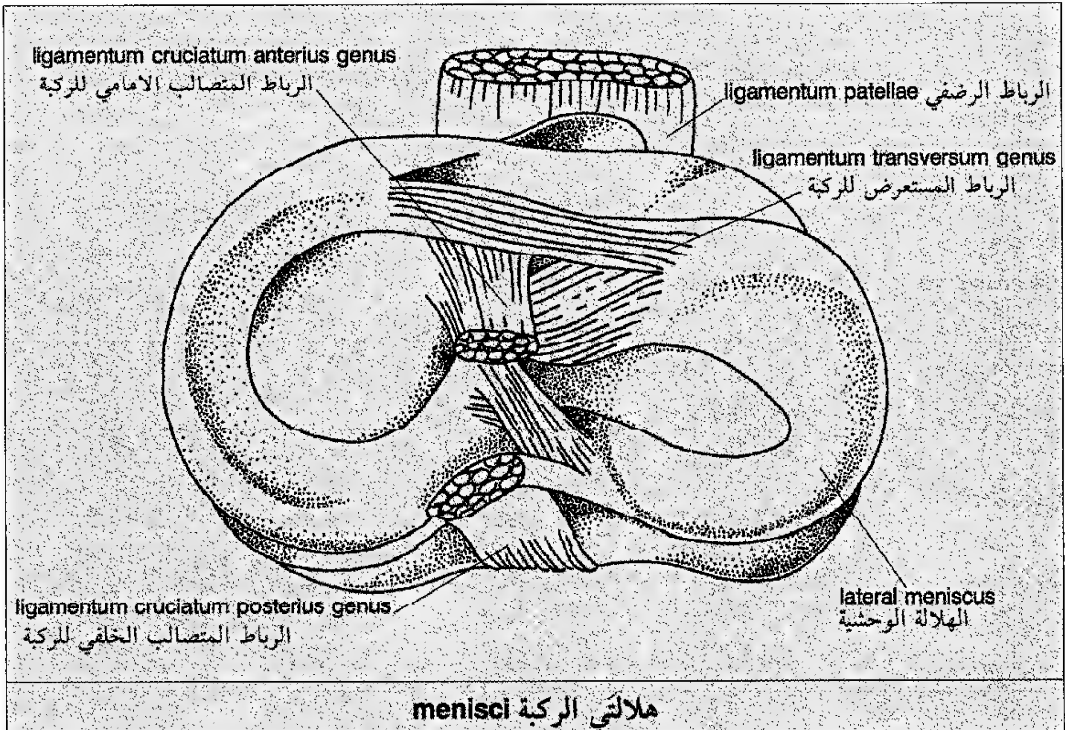

mentoparietal	دَقْنِيّ جِدَارِيّ	mesentericomesocolic	متعلق بالمَسَارِيْقِ وَمِسْرَاقِ الْقَوْلُونِ
mentoparietal diameter	الْقَطْرُ الدَّقْنِيّ الْجِدَارِيّ	mesentericoparietal fossa	الْحَفْرَةُ الْمَسَارِيْقِيَّةُ الْجِدَارِيَّةُ
mentoposterior	دَقْنِيّ خَلْفِيّ	mesenteriolum	مُسَيْرِيْقُ
mentotransverse	دَقْنِيّ مُسْتَعْرِض	mesenteriolum appendicis vermiformis,	
mentula (penis)	الْقَضِيبُ	mesenteriolum processus vermiformis	
mentum TA (the chin)	الذَّقْنُ	(mesoappendix)	مُسَيْرِيْقُ الرَّائِدَةِ (مِسْرَاقُ الرَّائِدَةِ)
Mercier's bar (plica interureterica TA)	عَارِضَةُ مِرْسِيِيهِ (الْثَنِيَّةُ بَيْنَ الْحَالِيَيْنِ)	mesenterium TA	الْمَسَارِيْقُ
Mercier's valve (plica interureterica TA)	صِمَامُ مِرْسِيِيهِ (الْثَنِيَّةُ بَيْنَ الْحَالِيَيْنِ)	mesenterium commune	الْمَسَارِيْقُ الْأَصْلِيَّةُ
meridiani [sing. meridianus]	خُطُوطَات؛ خُطُوطُ الطُّولِ؛ خُطَّ طَوَلَات [ف: خُط-طول]	mesenterium dorsale commune TA	الْمَسَارِيْقُ الظَّهْرَانِيَّةُ الْأَصْلِيَّةُ
meridianus [pl. meridiani]	خُطَّ - طول [ج: خُطَّ - طَوَلَات]	mesentery	مَسَارِيْقُ؛ مِسْرَاقُ
Merkel tactile cell (meniscus tactus)	خَلِيَّةُ مِرْكَلِ اللَّمْسِيَّةِ (هَلَالَةٌ لَمْسِيَّة)	mesentery of ascending part of colon	مَسَارِيْقُ الْقَوْلُونِ الصَّاعِدِ
Merkel's cell (meniscus tactus)	خَلِيَّةُ مِرْكَلِ 1. هَلَالَةٌ لَمْسِيَّة 2. خلايا في بشرة الجلد تحوي الكانيكولامين	mesentery of descending part of colon	مَسَارِيْقُ الْقَوْلُونِ النَّازِلِ
Merkel's muscle (musculus ceratocricoides)	غَضَلَةٌ مِرْكَلِ (العَضَلَةُ الْقَرْنِيَّةُ الدَّرَقِيَّةُ الْحَلَقِيَّة)	mesentery of rectum (mesorectum)	مِسْرَاقُ الْمُسْتَقِيمِ
meros (1. the thigh 2. the femur)	1. الفَخِذ (ناحية تشريحية) 2. عَظْمُ الفَخِذ؛ الفَخْذِيّ	mesentery of sigmoid colon	مِسْرَاقُ الْقَوْلُونِ السِّيَّيِ
merotomy	تَشْرِيحُ تَفْسِيْمِيّ	mesentery of transverse part of colon	مِسْرَاقُ الْجُزْءِ الْمُسْتَعْرِضِ لِلْقَوْلُونِ
mes-	سابقة بمعنى مُتَوَسِّط؛ مُعْتَدِل؛ نَاصِف؛ إِنْسِيّ	mesentery of vermiform appendix	مِسْرَاقُ الرَّائِدَةِ (mesoappendix)
mesad (mcsiad)	نَحْوُ النَّاصِفِ	mesethmoid	بَاطِنُ الْغُرْبَالِيّ
mesal (mesial)	إِنْسِيّ [أَسَان]	mes-	سابقة بمعنى نَاصِف؛ إِنْسِيّ [أَسَان]
mesangial cell	خَلِيَّةُ مِسْرَاقِ الْكُؤْبِيَّةِ	mesiad	نَحْوُ النَّاصِفِ
mesencephal	الدِّمَاغُ الْمُتَوَسِّطُ	mesial	إِنْسِيّ
mesencephalic	عملت بالدِّمَاغِ الْمُتَوَسِّطِ	mesial angle	زَاوِيَّةُ إِنْسِيَّة
mesencephalic tract of trigeminal nerve	السَّبِيلُ الدِّمَاغِيّ الْمُتَوَسِّطِيّ لِلْعَصَبِ الثَّلَاثِيّ التَّوَائِمِ	mesial cavity	حُمْرَةٌ سِنِّيَّةُ إِنْسِيَّة
mesenterial	مَسَارِيْقِيّ	mesial drift	انْسِيَاقُ إِنْسِيّ
mesenterial intestine	الْأَمْعَاءُ الْمَسَارِيْقِيَّةُ	mesial fossa	حُمْرَةٌ سِنِّيَّةُ إِنْسِيَّة
mesenteric	مَسَارِيْقِيّ	mesial line	خُطَّ إِنْسِيّ
mesenteric line	الْخُطَّ الْمَسَارِيْقِيّ	mesial movements	سَرَكَاتُ إِنْسِيَّة
mesenteric recess	الرَّدْبُ الْمَسَارِيْقِيّ	mesial plate (nephrotome)	الصفحة الإنسية (قَطَاعُ كُأْرِيّ)
mesenteric triangle	المُثَلَّثُ الْمَسَارِيْقِيّ	mesial root	جَذْرُ إِنْسِيّ
		mesial surface	سَطْحُ إِنْسِيّ

mesial surface (facies medialis TA)	السَّطْحُ الإِنْسِيّ (اللسن)	mesio-lingual	إِنْسِيّ لِسَانِيّ
mesial triangular fossa	حُفْرَةٌ سِنِيَّةٌ مُثَلَّثَةٌ إِنْسِيَّةٌ	mesio-buccal	إِنْسِيّ شِدْقِيّ
mesial wall	جِدَارٌ إِنْسِيّ	mesio-buccal groove	التَّلْمُ الشَّدْقِيّ الإِنْسِيّ
mesially	نَحْوَ الحَظِّ النَّاصِفِ	mesio-bucco-occlusal	إِنْسِيّ شِدْقِيّ إِطْبَاقِيّ
mesien	نَحْوَ نَاصِفِ الجِسْمِ	mesio-buccopulpal	إِنْسِيّ شِدْقِيّ لَبِّيّ
mesio-	سابقة بمعنى الإِنْسِيّ [أسنان]	mesio-occlusodistal cavity	حُفْرَةٌ إِنْسِيَّةٌ إِطْبَاقِيَّةٌ وَخَشِيَّةٌ [أسنان]
mesio-angular	متعلق بالزَّاوِيَةِ الإِنْسِيَّةِ	mesio-cervical	إِنْسِيّ عُنُقِيّ
mesio-incisal	إِنْسِيّ قَاطِعِيّ	mesio-distal	إِنْسِيّ وَخَشِيّ [أسنان]؛ إِنْسِيّ قَاصِيّ
mesio-occlusal	إِنْسِيّ إِطْبَاقِيّ	mesio-distal plane	المُسْتَوَى الإِنْسِيّ القَاصِيّ
mesio-occlusal cavity	حُفْرَةٌ سِنِيَّةٌ إِنْسِيَّةٌ إِطْبَاقِيَّةٌ	mesio-lingival	إِنْسِيّ لِسَانِيّ
mesio-occlusal line angle	زَاوِيَةٌ حَظِّيَّةٌ إِنْسِيَّةٌ إِطْبَاقِيَّةٌ	mesio-lingual	تَجَاوُزٌ إِنْسِيّ
mesio-occlusion	إِطْبَاقٌ إِنْسِيّ	mesio-incisodistal	إِنْسِيّ قَاطِعِيّ وَخَشِيّ [أسنان]
mesio-occlusodistal	إِنْسِيّ إِطْبَاقِيّ وَخَشِيّ [أسنان]	mesio-labial	إِنْسِيّ شَفَوِيّ
mesioaxial	إِنْسِيّ مِخَوْرِيّ	mesio-labioincisal	إِنْسِيّ شَفَوِيّ قَاطِعِيّ
mesioaxiocclusal	إِنْسِيّ مِخَوْرِيّ إِطْبَاقِيّ	mesio-labiopulpal	إِنْسِيّ شَفَوِيّ لَبِّيّ
mesioaxiogingival	إِنْسِيّ مِخَوْرِيّ لِسَانِيّ	mesio-lingual	إِنْسِيّ لِسَانِيّ
		mesio-lingual groove	التَّلْمُ اللِّسَانِيّ الإِنْسِيّ



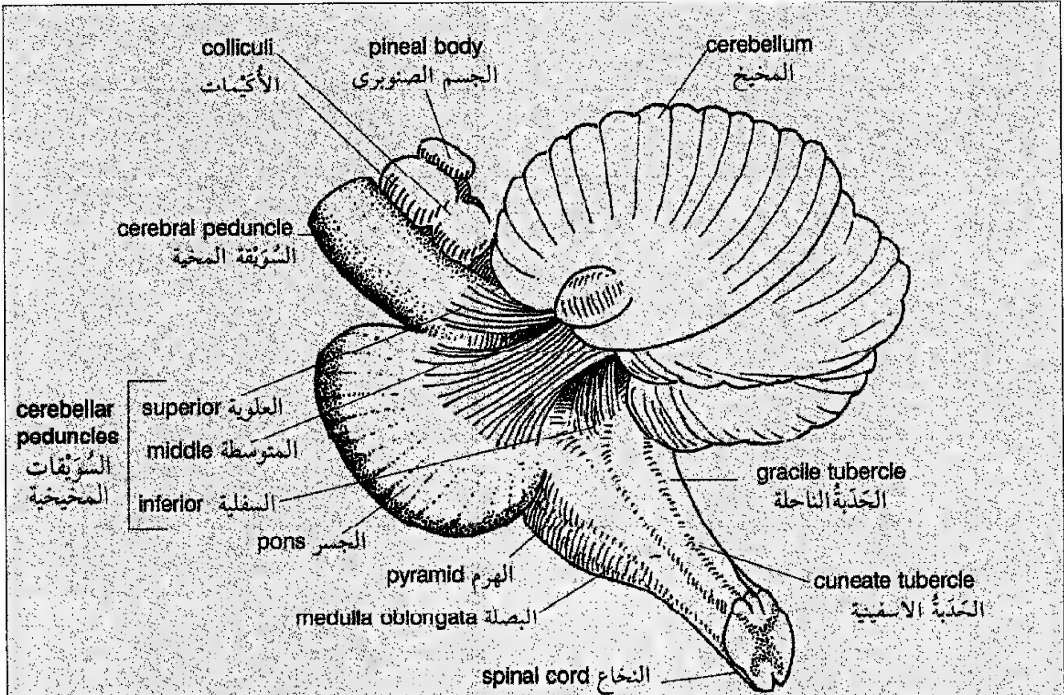

mesencephalon (midbrain) and rhombencephalon (hindbrain or afterbrain)

الدماغ المتوسط والدماغ المؤخر

mesiolinguo-occlusal	إِنْسِيّ لِسَانِيّ إِطْبَاقِيّ	mesoduodenal	متعلق بِمِسْرَاقِ الإِثْنَا عَشْرِيّ
mesiolinguoincisal	إِنْسِيّ لِسَانِيّ قَاطِعِيّ	mesoduodenum TA	مِسْرَاقُ الإِثْنَا عَشْرِيّ
mesiolinguopulpal	إِنْسِيّ لِسَانِيّ لُبِّيّ	mesoepididymis	مِسْرَاقُ البَرْبَنْج
mesion (median plane)	نَاصِبُ الجِسْم	mesoesophagus	مِسْرَاقُ المَرِيء
mesioplacement (mesioversion)	انْحِرَافُ إِنْسِيّ	mesogaster	مِسْرَاقُ المَعْدَة
mesiopulpal	إِنْسِيّ لُبِّيّ	mesogastric	متعلق بِمِسْرَاقِ المَعْدَة
mesiopulpolabial	إِنْسِيّ لُبِّيّ شَفَوِيّ	mesogastric fossa (recessus duodenalis superior)	حُفْرَةُ مِسْرَاقِ المَعْدَة (الرَّدْبُ الإِثْنَا عَشْرِيّ العُلَوِيّ)
mesiopulpolingual	إِنْسِيّ لُبِّيّ لِسَانِيّ	mesogastric zone	مِنْطَقَةُ مِسْرَاقِ المَعْدَة
mesiris (stroma iridis)	سَدَى الفَرْجِيَّة	mesogluteal	متعلق بِالأَلْوِيَّةِ الوُسْطَى
meso-	سَاقِةٌ بِمعْنَى مَتَوَسِّطٌ؛ مَعْتَدِلٌ؛ نَاصِبٌ؛ إِنْسِيّ	mesogluteus	العَضَلَةُ الأَلْوِيَّةُ الوُسْطَى
meso-omentum	مِسْرَاقُ الرِّب	mesoileum	مِسْرَاقُ اللَّفَافِيّ
mesoappendix TA	مِسْرَاقُ الرَّاكِدَة	mesojejunum	مِسْرَاقُ الصَّائِم
mesoarial	متعلق بِمِسْرَاقِ المَبِيض	mesolobus (corpus callosum)	الفَصُّ المَتَوَسِّطُ (الجِسْمُ الكَثِيفُ)
mesoarrium (mesovarrium)	مِسْرَاقُ المَبِيض	mesomelic	متعلق بِأَوَسْطِ الطَّرَف
mesobranchial	حَبَشَوِيّ إِنْسِيّ	mesometrium (NA)	مِسْرَاقُ الرَّحِم
mesocarpal (midcarpal)	متعلق بِمُتَنَصِّفِ الرُّشْع	meson	نَاصِبُ الجِسْم
mesocecal	متعلق بِمِسْرَاقِ الأَعْوَر	mesonasal	متعلق بِمُتَنَصِّفِ الأنْف
mesocephalic head	رَأْسٌ مُتَوَسِّطٌ (ذو مَنْسَبٍ طَوِيلِيّ-عَرْضِيّ)	mesonephric ridge	خَرْفُ الكُلْوَةِ الجَنِينِيَّةِ المُوسَّطَةِ
	يتراوح بين 75-79,9	mesophryon (glabella)	المَقْطَب
mesocolic	متعلق بِمَسَارِيْقِ القَوْلُون	mesopneumon, mesopneumonium	مُوسَّطُ الجَنْبَةِ (في الجَنِين)
mesocolic band (tenia mesocolica TA)	شَرِيْطَةُ مِسْرَاقِ القَوْلُون	mesorchial	متعلق بِمِسْرَاقِ الخُصْيَةِ
mesocolic ligament of colon (taenia mesocolica)	رِبَاطُ مِسْرَاقِ القَوْلُون (شَرِيْطَةُ مِسْرَاقِ القَوْلُون)	mesorchium TA	مِسْرَاقُ الخُصْيَةِ
mesocolic recess	الرَّدْبُ المَسَارِيْقِيّ القَوْلُونِيّ	mesorectum	مِسْرَاقُ المُسْتَقِيم
mesocolic shelf	الرَّفُّ المَسَارِيْقِيّ القَوْلُونِيّ	mesorrhine	مُعْتَدِلُ الأنْف (الْمَنْسَبُ الأَنْفِيّ 48-53)
mesocolon TA	مِسْرَاقُ القَوْلُون	mesosalpinx TA	مِسْرَاقُ البوق
mesocolon ascendens TA	مِسْرَاقُ القَوْلُونِ الصَّاعِدِ	mesoscapula (spina scapulae)	شَوْكَةُ عَظْمِ الكَتِف
mesocolon descendens TA	مِسْرَاقُ القَوْلُونِ النَّازِلِ	mesoseme	مُعْتَدِلُ الحَجَاج (الْمَنْسَبُ الحَجَاجِيّ 83-90)
mesocolon sigmoideum TA	مِسْرَاقُ القَوْلُونِ السِّمِيّ	mesosigmoid	مِسْرَاقُ السِّمِيّ
mesocortex	القِشْرَةُ المُتَوَسِّطَةُ	mesostenium (mesenterium)	المَسَارِيْق
mesocuneiform bone (os cuneiform intermedium)	العَظْمُ الإِسْفِيْنِيّ المُتَوَسِّطُ	mesotarsal (midtarsal)	متعلق بِمُتَنَصِّفِ الرُّشْع
mesocyst	مِسْرَاقُ المَرَاة	mesotendineum TA, mesotendon, mesotenon	قَيْدُ الوَتَر
mesodermal segment (somite)	قِطْعَةٌ أَرَوِيَّةٌ مُتَوَسِّطَةٌ (حَبَسِدَة)	mesotestis (mesorchium)	مِسْرَاقُ الخُصْيَةِ

mesothernar muscle (musculus adductor pollicis)	مِشْطِيّ
(العَصَلَةُ الرَّائِفِيَّةُ الْمُتَوَسِّطَةُ) (العَصَلَةُ الْمُقَرَّبَةُ لِإِلْهَامِ الْيَدِ)	
mesotropic	مِشْطِيّ مُشْطِيّ
مُوسَّط (يقع في المتصرف)	
mesoturbinal (concha nasalis media)	مِشْطِيّ سُلَامِيّ
المَحَارَةُ الْأَنْفِيَّةُ	
الْمُتَوَسِّطَةُ	
mesoturbinate	المَحَارَةُ الْمُتَوَسِّطَةُ
mesotympanum	مِشْط
أَوْسَطُ الطَّبَلِ	
mesouterine fold	النَّسِيجَةُ الثَّالِيَةُ (الضَّفِيرَةُ الثَّالِيَةُ)
الطَّيَّةُ الْمَسَارِيقِيَّةُ الرَّحِمِيَّةُ	
mesovarial margin of ovary	المِهَادُ الثَّالِي
الحَافَةُ الْمِسْرَاقِيَّةُ لِلْمَبِيضِ	
mesovarium TA	تَحْتَ مِنطَقَةِ مُرْتَكِزِ الْعَصَلَةِ
مِسْرَاقُ الْمَبِيضِ	
mesuranic	مَتَعَلِقٌ بِالنَّخَاعِ وَالْذِمَاعِ الثَّالِي (مُخَيِّجِي نَخَاعِي)
مُعْتَدِلُ الْحَنَكِ (الْمَنْسَبُ الْفَكِّي 0-4,9)	
meta-	الذِمَاعُ الْبَصَلِيّ (metepencephalon) (myelencephalon)
سَابِقَةٌ بِمَعْنَى تَالِي	
metacarpal	سَابِقَةٌ بِمَعْنَى الْجَبْهَةِ
سِنْعِيّ	
metacarpal index	جَبْهِيّ
الْمَنْسَبُ السِّنْعِيّ	
metacarpale ulnare	الْمَقْطَب
النَّقْطَةُ السِّنْعِيَّةُ الرَّزْنِيَّةُ	
metacarpocarpal articulation	الدَّرَزُ بَيْنَ الْعَيْنَيْنِ
الْمَفْصَلُ السِّنْعِيّ الرَّسْغِيّ	
metacarpophalangeal	الْمَقْطَب
سِنْعِيّ سُلَامِيّ	
metacarpus TA	سَابِقَةٌ بِمَعْنَى الْجَبْهَةِ
السَّنْع	
metacone	مُقَدِّمَةُ الْفَصِّ الْجَبْهِيّ
الشَّرْفَةُ الْوَحْشِيَّةُ لِلرَّحَى الْعُلْوِيَّةِ	
metaconid	رَجَم
الشَّرْفَةُ الْإِنْسِيَّةُ لِلرَّحَى السُّفْلِيَّةِ	
metaconule	البوق
الشَّرْفَةُ الْمُتَوَسِّطَةُ لِلرَّحَى الْعُلْوِيَّةِ	
metafacial angle	خَطُّ مَايَر
زَاوِيَّةٌ وَجْهِيَّةٌ جَانِبِيَّةٌ (بَيْنَ قَاعِذِ الْجَمْجَمَةِ وَنَاقِصِ الْجَنَاحِيّ)	
metamere	عُرْوَةُ مَايَر (فِي الشَّعاعِ الْبَصَرِيّ)
قِسَامَةٌ [ج: قَسَائِم]	
metaphase	عَضْوَ مَايَر (حَلِيْمَاتٌ عَلَى جَانِبِي اللِّسَانِ)
1. الطَّوْرُ الثَّالِي 2. كُرْدُوسِيّ	
metaphase plate (equatorial plate)	Meynert's bundle (tractus habenulo-interpeduncularis TA)
الْمَنْشِجَةُ	حُرْمَتُهُ مَايَرْت (السَّبِيلُ الْعَيْنِيّ بَيْنَ السُّوَيْقَتَيْنِ)
الْكُرْدُوسِيَّةُ (الضَّفِيرَةُ الْأَسْتَوَائِيَّةُ)	
metaphyseal	Meynert's commissure
كُرْدُوسِيّ	صَوَارُ مَايَرْت (الصَّوَارُ فَوْقَ الْبَصَرِيّ الثَّلَاثِيّ)
metaphyses [sing. metaphysis]	مُتَمَرِّنٌ مِيخَائِيلِس (فِي الْخَوَاضِ)
[ف: كُرْدُوس]	
metaphysial	مِيكْرُوسِيّ، دَقِيقٌ
كُرْدُوسِيّ	
metaphysis [pl. metaphyses TA]	كَاسٌ دَقِيقٌ
[ج: كُرَادِيْس]	
metaplexus	مِحْفَظَةٌ دَقِيقَةٌ
ضَفِيرَةٌ تَالِيَّةٌ	
metapodialia	تَسْلِيخٌ مِجْهَرِيّ
الْأَمْسَاطُ وَالْأَسْنَاعُ	
metapophysis (processus mammillaris vertebrarum)	خَلَايَا دَبْقِيَّةٌ صَغِيرَةٌ
الثَّوَاءُ الثَّالِي (الثَّوَاءُ الْحَلَوِيّ لِإِفْقَرَةِ الْقَطِيعَةِ)	
lumbalium)	الْخَلِيَّةُ الْأُمُّ لِلْأَبْوَاغِ الصَّغِيرَةِ
metasternum (processus xiphoideus)	تَبَوَّل
الرَّهَابَةُ	
metatarsal	مِشْطِيّ
metatarsometatarsal	مِشْطِيّ مُشْطِيّ
metatarsophalangeal	مِشْطِيّ سُلَامِيّ
metatarsophalangeal articulation	الْمَفْصَلُ الْمِشْطِيّ
السُّلَامِيّ	
metatarsus	مِشْط
metatela (metaplexus)	النَّسِيجَةُ الثَّالِيَةُ (الضَّفِيرَةُ الثَّالِيَةُ)
metathalamus TA	المِهَادُ الثَّالِي
metazonal	تَحْتَ مِنطَقَةِ مُرْتَكِزِ الْعَصَلَةِ
metencephalospinal	مَتَعَلِقٌ بِالنَّخَاعِ وَالْذِمَاعِ الثَّالِي (مُخَيِّجِي نَخَاعِي)
نَخَاعِيّ	
metepencephalon (myelencephalon)	الذِمَاعُ الْبَصَلِيّ
metop-	سَابِقَةٌ بِمَعْنَى الْجَبْهَةِ
metopic	جَبْهِيّ
metopic point (glabella)	الْمَقْطَب
metopic suture (sutura frontalis)	الدَّرَزُ بَيْنَ الْعَيْنَيْنِ
metopion (glabella)	الْمَقْطَب
metopo-	سَابِقَةٌ بِمَعْنَى الْجَبْهَةِ
metopon	مُقَدِّمَةُ الْفَصِّ الْجَبْهِيّ
metra (uterus)	رَجَم
metrosalpinx (uterine tube)	البوق
Meyer's line	خَطُّ مَايَر
Meyer's loop	عُرْوَةُ مَايَر (فِي الشَّعاعِ الْبَصَرِيّ)
Meyer's organ	عَضْوَ مَايَر (حَلِيْمَاتٌ عَلَى جَانِبِي اللِّسَانِ)
Meynert's bundle (tractus habenulo-interpeduncularis TA)	حُرْمَتُهُ مَايَرْت (السَّبِيلُ الْعَيْنِيّ بَيْنَ السُّوَيْقَتَيْنِ)
Meynert's commissure	صَوَارُ مَايَرْت (الصَّوَارُ فَوْقَ الْبَصَرِيّ الثَّلَاثِيّ)
الْبَصَرِيّ الثَّلَاثِيّ	
Michaelis's rhomboid	مُتَمَرِّنٌ مِيخَائِيلِس (فِي الْخَوَاضِ)
micro-	مِيكْرُوسِيّ، دَقِيقٌ
microcalix, microcalyx	كَاسٌ دَقِيقٌ
microcapsule	مِحْفَظَةٌ دَقِيقَةٌ
microdissection	تَسْلِيخٌ مِجْهَرِيّ
microglial cell	خَلَايَا دَبْقِيَّةٌ صَغِيرَةٌ
microspore mother cell	الْخَلِيَّةُ الْأُمُّ لِلْأَبْوَاغِ الصَّغِيرَةِ
micturition	تَبَوَّل

micturition center	مَرْكَزُ التَّبَوُّلِ	middle lobe	الفَصُّ الْمُتَوَسِّطُ
mid-	مُتَوَسِّطٌ	middle lobe of right lung	الفَصُّ الْأَوْسَطُ لِلرِّئَةِ الْيُمْنَى
mid-piece	الْقِطْعَةُ الْمُتَوَسِّطَةُ	middle meatus	الصَّمَاخُ الْمُتَوَسِّطُ
mid-stance	مُتَنَصِّفُ الْخُطْوَةِ	middle meningeal artery	الشَّرْيَانُ السَّحَائِيُّ الْمُتَوَسِّطُ
midaxilla	أَوْسَطُ الْإِنْبُطِ	middle palatine nerve	العَصَبُ الْحَنَكِيُّ الْمُتَوَسِّطُ
midaxillary line	خَطُّ مُتَنَصِّفِ الْإِنْبُطِ	middle peduncle (middle cerebellar peduncle)	السُّوَيْقَةُ الْمُخَيَّجِيَّةُ الْوُسْطَى
midbody	أَوْسَطُ الْجَذْعِ	middle phalanx of finger	السَّلَامَى الْوُسْطَى لِإِصْبَعِ الْيَدِ
midbrain (mesencephalon)	الدِّمَاغُ الْمُتَوَسِّطُ	middle phalanx of toe	السَّلَامَى الْوُسْطَى لِإِصْبَعِ الْقَدَمِ
midcarpal	مُتَعَلِّقٌ بِمُتَنَصِّفِ الرُّسْغِ	middle pharyngeal recess	الرَّدْبُ الْبَلْعُومِيُّ الْأَوْسَطُ
midcarpal joint	مَقْصِلُ مُتَنَصِّفِ الرُّسْغِ	middle piece	الْقِطْعَةُ الْمُتَوَسِّطَةُ (لِلظِّلْفَةِ)
midclavicular	مُتَعَلِّقٌ بِمُتَنَصِّفِ التَّرْقُوتَةِ	middle plate (nephrotome)	الصَّنِيحَةُ الْمُتَوَسِّطَةُ (قَطَاعُ كَلْوَيْ)
midclavicular line	خَطُّ مُتَنَصِّفِ التَّرْقُوتَةِ	middle ridge of femur	الْحَرَفُ الْمُتَوَسِّطُ لِعَظْمِ الْفَخِذِ
middle	مُتَوَسِّطٌ	middle sacral artery	الشَّرْيَانُ الْعِزْزِيُّ الْمُتَوَسِّطُ
middle coat (media)	الْمُتَوَسِّطَةُ	middle surface	السَّطْحُ الْمُتَوَسِّطُ
middle commissure of cerebrum (adhesio interthalamica)	الصُّوَارُ الْمُتَوَسِّطُ الْمُحَيِّ (الْإِلْتِمَاقَةُ الْإِمْهَائِيَّةُ الْبَيْنِيَّةُ)	middle trunk of brachial plexus	الْجَذْعُ الْمُتَوَسِّطُ لِلضَّفِيرَةِ الْعَضْدِيَّةِ
middle concha	الْمَحَارَةُ الْمُتَوَسِّطَةُ	middle turbinate	الْمَحَارَةُ الْمُتَوَسِّطَةُ
middle constrictor	عَاصِرَةُ الْبُلْعُومِ الْمُتَوَسِّطَةُ (عَضَلَةٌ)	middlepiece	الْقِطْعَةُ الْمُتَوَسِّطَةُ (لِلظِّلْفَةِ)
middle cranial fossa	الْحَفْرَةُ الْخَوِيفِيَّةُ الْمُتَوَسِّطَةُ	middorsal	مُتَعَلِّقٌ بِمُتَنَصِّفِ الظَّهْرِ
middle ear	الْأُذُنُ الْوُسْطَى	midepigastric	مُتَعَلِّقٌ بِمُتَنَصِّفِ الشُّرُوفِ
middle finger	(الْإِصْبَعُ) الْوُسْطَى	midepigastric plane	مُسْتَوًى مُتَنَصِّفِ الشُّرُوفِ
middle-ear cleft	فَلْحُ الْأُذُنِ الْوُسْطَى	midfoot	أَوْسَطُ الْقَدَمِ
middle head of triceps brachii muscle (caput longum musculi tricipitis brachii)	الرَّأْسُ الْمُتَوَسِّطُ (الرَّأْسُ الطَّوِيلُ لِلْعَصْبِيَّةِ)	midfrontal	1. مُتَعَلِّقٌ بِمُتَنَصِّفِ الْجَبْهَةِ 2. جَنْبِيٌّ نَاصِفِي
middle head of triceps extensor cubiti muscle (caput longum musculi tricipitis brachii)	الرَّأْسُ الْمُتَوَسِّطُ (الرَّأْسُ الطَّوِيلُ لِلْعَصْبِيَّةِ)	midhead (centriciput)	أَوْسَطُ الرَّأْسِ
middle head of triceps extensor cubiti muscle (caput longum musculi tricipitis brachii)	الرَّأْسُ الْمُتَوَسِّطُ (الرَّأْسُ الطَّوِيلُ لِلْعَصْبِيَّةِ)	midline	1. نَاصِفُ الْجِسْمِ 2. الْحَطُّ النَّاصِفُ
middle head of triceps extensor cubiti muscle (caput longum musculi tricipitis brachii)	الرَّأْسُ الْمُتَوَسِّطُ (الرَّأْسُ الطَّوِيلُ لِلْعَصْبِيَّةِ)	midoccipital	أَوْسَطُ الْقَدَالِ
middle head of triceps extensor cubiti muscle (caput longum musculi tricipitis brachii)	الرَّأْسُ الْمُتَوَسِّطُ (الرَّأْسُ الطَّوِيلُ لِلْعَصْبِيَّةِ)	midpalmar space	الْمَسَاحُ الْوَاحِدِيُّ الضَّغِي
middle head of triceps extensor cubiti muscle (caput longum musculi tricipitis brachii)	الرَّأْسُ الْمُتَوَسِّطُ (الرَّأْسُ الطَّوِيلُ لِلْعَصْبِيَّةِ)	midpelvic plane (narrow pelvic plane)	مُسْتَوًى مُتَنَصِّفِ الْخَوْضِ (مُسْتَوًى الْخَوْضِ الضَّيِّقِ)
middle head of triceps extensor cubiti muscle (caput longum musculi tricipitis brachii)	الرَّأْسُ الْمُتَوَسِّطُ (الرَّأْسُ الطَّوِيلُ لِلْعَصْبِيَّةِ)	midphalangeal	1. مُتَعَلِّقٌ بِالسَّلَامَى الْوُسْطَى 2. مُتَعَلِّقٌ بِأَوْسَطِ السَّلَامَى
middle head of triceps extensor cubiti muscle (caput longum musculi tricipitis brachii)	الرَّأْسُ الْمُتَوَسِّطُ (الرَّأْسُ الطَّوِيلُ لِلْعَصْبِيَّةِ)	midplane	الْمُسْتَوًى النَّاصِفُ
middle head of triceps extensor cubiti muscle (caput longum musculi tricipitis brachii)	الرَّأْسُ الْمُتَوَسِّطُ (الرَّأْسُ الطَّوِيلُ لِلْعَصْبِيَّةِ)	midriff (diaphragma)	الْحِجَابُ

midsagittal	سَهْمِيّ نَاصِف	mitral valve	الصَّمَامُ المِثْرَالِيّ
midsagittal plane (median plane)	المُسْتَوَى السَّهْمِيّ	mixed	مُخْتَلِط
	النَّاصِف (المُسْتَوَى النَّاصِف)	mixed joint	مَفْصِلٌ مُخْتَلِط
midsection	مَقْطَعٌ نِصْفِيّ	mixed nerve	العَصَبُ الْمُخْتَلِط
midspinal	مُتَنَصِّفُ السِّيسَاءِ	mobile	مُتَحَرِّك
midspinal line	خَطُّ مُتَنَصِّفِ السِّيسَاءِ	mobile cecum	أَعْوَرُ مُتَحَرِّك
midsternal	مُتَنَصِّفُ الْقَصِّ	moderator	مُعَدِّل
midsternal line	خَطُّ مُتَنَصِّفِ الْقَصِّ	moderator band (trabecula septomarginalis)	الشَّرِيْطَ (التَّرْبِيْقُ الحَاجِزِيّ الحَافِيّ)
midsternum (corpus sterni)	جِسْمُ الْقَصِّ	modiolus [pl. modioli]	عِمَاد
midstream	مُتَنَصِّفُ الجَرَيَانِ	modiolus labii	عِمَادُ الشَّفَةِ
midtarsal	مُتَنَصِّفُ الكَاكِيلِ	Mohrenheim space (fossa infraclavicularis)	خَيْرٌ مَوْرِنِهَيْم
midtarsal joint	مَفْصِلُ مُتَنَصِّفِ الكَاكِيلِ		(الْحُفْرَةُ تَحْتَ التَّرْقُوَةِ)
midtegmentum	مُتَنَصِّفُ السَّقِيْفَةِ	Mohrenheim's fossa (trigonum deltoideopectoralis)	حُفْرَةُ مَوْرِنِهَيْم
midventral	وَسَطُ السَّطْحِ البَطْنَانِيّ		(الْمُثَلَّثُ الدَّالِيّ الصَّدْرِيّ)
midvesical	مَتَاعٌ بِمُتَنَصِّفِ المَثَانَةِ	Mohrenheim's triangle (fossa infraclavicularis)	مُثَلَّثُ مَوْرِنِهَيْم
milk	اللَّبَنُ؛ الحَلِيبُ		(الْحُفْرَةُ تَحْتَ التَّرْقُوَةِ)
milk ridge	حَرَفُ اللَّبَنِ (خَطُّ اللَّبَنِ)	molar	رَحِيّ؛ رَحَوِيّ
minimal	الأَدْنَى؛ الدُّنْيَا؛ الأصْغَرُ؛ الصُّغْرَى	molar sheath	غِمْدُ الرَّحِيّ
minor	صَغِير	molecular	جُزَيْئِيّ
minor duodenal papilla	الحَلِيمَةُ الإِثْنَا عَشْرِيَّةُ الصَّغِيرَةِ	molecular layer of cerebellum	الطَّبَقَةُ الجُزَيْئِيَّةُ
minor labia	الشُّفْرَانِ الصَّغِيرَانِ		لِلْمَخِيخِ
minor wing of sphenoid bone	الْجَنَاحُ الصَّغِيرُ للعَظْمِ	molecular layer of cerebral cortex	الطَّبَقَةُ الجُزَيْئِيَّةُ
	الْوَرْدِيّ		لِقَشْرَةِ الْمُخِّ
Minor's triangle	مُثَلَّثُ مَاينور (خلف الشرج)	molecular plexus	الضَّفِيرَةُ الجُزَيْئِيَّةُ (في قشرة الدماغ)
minute	دَقِيقٌ؛ مِجْهَرِيّ	Monakow's bundle (tractus rubrospinalis T.A.)	حُرْمَةُ موناكوف
minute anatomy	القَشْرِيْعُ المِجْهَرِيّ		(السَّبِيلُ الحَمْرَاوِيّ الشَّوْكِيّ)
mirror	مِرْآة	Monakow's nucleus (pars lateralis nucleus	نَوَاءُ موناكوف (الْجُزْءُ الوَحْشِيّ لِلنَّوَاءِ الإِسْفِينِيَّةِ)
mirror area	بَاسَحَةٌ مِرْآئِيَّة (في عَدَسَةِ العَيْنِ)	cuneatus)	عِمَادِيّ الشَّكْلِ
mitral	الصَّمَامُ المِثْرَالِيّ	moniliform	سَاقِيَّةٌ بِمَعْنَى أَحَادِيّ
mitral area	بَاسَحَةُ المِثْرَالِيّ	mono-	أَحَادِيّ الْقَصِّ
mitral buttonhole	عُرْوَةٌ مِثْرَالِيَّة	monolobular	أَحَادِيّ الْمَسْكَنِ
mitral funnel	الْوَقْعُ المِثْرَالِيّ	monocular	أَحَادِيّ الْعَصَبِ
mitral insufficiency	قُصُورُ المِثْرَالِيّ	mononeural	فَرْدَانِيّ
mitral orifice (ostium atrioventriculare sinistrum)	الفُوهَةُ المِثْرَالِيَّة (الفُوهَةُ الأَدْنِيَّةُ البَطْنِيَّةُ البُسْرَى)	monoploid (haploid)	خَطُّ مَوْنَرُو
mitral orifice	الفُوهَةُ المِثْرَالِيَّة	Monro's line	

Monro-Richter line	خَطُّ مونرو- ريختر	motor area	الباحَةُ الحَرَكِيَّة
mons TA [pl. montes]	جَبَل [ج: جبال]	motor center	مَرْكَزُ الحَرَكِيَّة
mons pubis TA	جَبَلُ العانة	motor cortex	القِشْرَةُ الحَرَكِيَّة
mons ureteris	الجَبَلُ الحَالِي (الحَلِيمَةُ الحَالِيَّة)	motor end plate	الصَّنِيحَةُ الحَرَكِيَّةُ الانْتِهَائِيَّة
montes [sing. mons]	جِبَال [ف: جبال]	motor horn	الْقَرْنُ الحَرَكِي (الْقَرْنُ الأَمَامِي لِلنَّخَاع)
monticuli [sing. monticulus]	جُبَيْلَات [ف: جُبَيْل]	motor nerve	عَصَبٌ حَرَكِي
monticulus [pl. monticuli]	جُبَيْل [ج: جُبَيْلَات]	motor nerve of tongue	العَصَبُ المُحَرِّكُ لِّلْسَان
monticulus cerebelli	جُبَيْلُ المُخَيِّخ	motor nucleus	نَوَاةُ حَرَكِيَّة
Mooser cell	خَلِيَّةُ موزر (في النفوس الجُرَذِي)	motor nucleus of trigeminal nerve	النَّوَاةُ الحَرَكِيَّةُ لِلْعَصَبِ الثَّلَاثِيِّ التَّوَائِم
Morand's spur (calcar avis)	مِهْمَازُ موراند (مِهْمَازُ الْقَلْبَر)	motor oculi (nervus oculomotorius)	العَصَبُ المُحَرِّكُ لِلْعَيْنِ
Morgagni's caruncle (lobus medius prostatae)	لُحَيْمَةُ مورغاني (فَصُّ البروستاتَةِ الوَسْطَانِي)	motor point	النَّقْطَةُ الحَرَكِيَّة
Morgagni's tubercle	1. البَصْلَةُ الشَّمِيَّة (في الدماغ) 2. حُدْبِيَّةُ مورغاني (على هالة الثدي)	motor region	النَّاحِيَةُ الحَرَكِيَّة (في الدماغ)
Morgagni's ventricle (ventriculus laryngis)	بُطَيْنُ مورغاني (بُطَيْنُ الحَنَجرَةِ)	motor root	جَذَرٌ حَرَكِي
morgagnian caruncle (lobus medius prostatae)	لُحَيْمَةُ مورغاني (فَصُّ البروستاتَةِ الوَسْطَانِي)	motor root of ciliary ganglion	الجَذَرُ الحَرَكِيُّ لِلْعُقْدَةِ الِهْدَبِيَّة
Morgan's line	خَطُّ مورغان	motor root of spinal nerves	الجَذَرُ الحَرَكِيُّ لِلْعَصَبِ النَّخَاعِي
Morison's pouch (recessus hepatorenalis)	جَيْبَةُ موريسون (الرَّدْبُ الكَبِدِيُّ الكُلُوبِي)	motor root of trigeminal nerve	الجَذَرُ الحَرَكِيُّ لِلْعَصَبِ الثَّلَاثِيِّ التَّوَائِم
morphologic	مُورْفُولُوجِي	motor speech area	بَاحَةُ الكَلَامِ الحَرَكِيَّة
morphologic face index	الْمَنْسَبُ المُورْفُولُوجِي لِلْوَجْهِ	motor tract	سَبِيلٌ حَرَكِي
morphological element	عُنْصُرٌ مُورْفُولُوجِي	motor unit	وَحْدَةٌ حَرَكِيَّة
morphological index	الْمَنْسَبُ المورفولوجي	motor zone	مِنْطَقَةٌ حَرَكِيَّة
morsus diaboli (fimbriae tubae uterinae)	نَحْلُ البوق	mouth	فَم
mortality rate	مُعْدَلُ الوَفَايَات	mouth angle, mouth corner	زَاوِيَةُ الفَم
mortalogram	جَدْوَلُ مُعْدَلِ الوَفَايَات	mouth aperture	فُتْحَةُ الفَم
Morton's plane	مُسْتَوَى مورتون (في القحف)	movable	مُتَحَرِّك
mortuary	مَحْفَظُ الجَنَازَات	movable joint	مَنْعِصِلٌ مُتَحَرِّك
moruloid	تَوْتِي (نَسِيجٌ شَحْوِيٌّ أَسْمَر)	Moyer's line	خَطُّ موير
moruloid fat (brown adipose tissue)	دُهْنٌ تَوْتِي (نَسِيجٌ شَحْوِيٌّ أَسْمَر)	muco-	مُخَاطِي
motion	حَرَكَةٌ	mucobuccal	مُخَاطِيٌّ شِدْقِي
motion nucleus (kinetoplast)	نَوَاةُ الحَرَكَةِ (مَنْشَأُ الحَرَكَةِ)	mucobuccal fold	الطَّيَّةُ المُخَاطِيَّةُ الشَّدْوِيَّة
motor	حَرَكِي	mucocutaneous	مُخَاطِيٌّ جِلْدِي
		mucocutaneous junction	الْمَوْصِلُ المُخَاطِيُّ الجِلْدِي

mucocutaneous membrane	غشاء مخاطي جلدي
mucogingival	مخاطي لثوي
mucogingival junction	الموصل المخاطي اللثوي
mucogingival line	الحط المخاطي اللثوي
mucolabial fold	الطية المخاطية الشفوية
mucolemma	غمد موسيني
mucolipid	شحم مخاطي
mucomembranous	مخاطي غشائي
mucosa	المخاطية (الغشاء المخاطي)



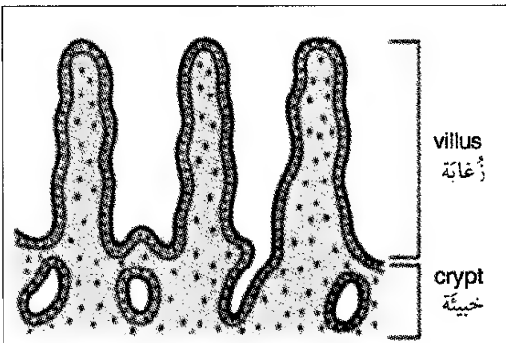

intestinal mucosa مخاطية الأمعاء



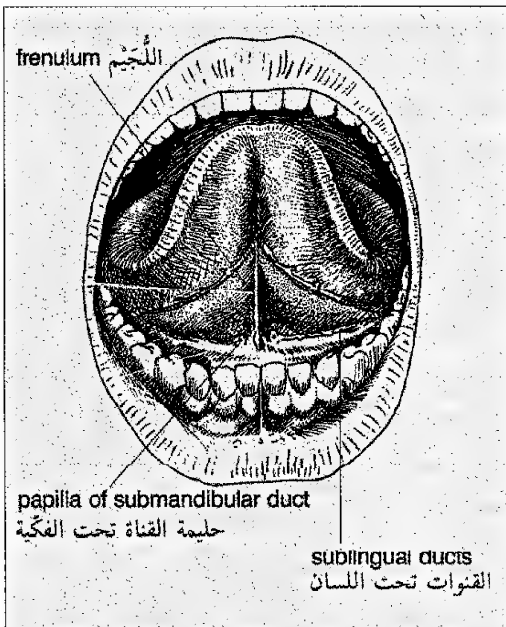

mouth floor and the inferior surface of the tongue قاع الفم والسطح السفلي للسان

mucosal	متعلق بالمخاطية (متعلق بالغشاء المخاطي)
mucosal fold	الطية المخاطية
mucous	مخاطي
mucous coat	غلالة مخاطية
mucous fold	الطية المخاطية
mucous layer of tympanic membrane	الطبقة المخاطية للغشاء الطبلي
mucous ligament (plica synovialis)	الرباط المخاطي (الثنية الزليلية)
mucous membrane (tunica mucosa)	الغشاء المخاطي (الغلالة المخاطية)
mucous membrane of colon	الغشاء المخاطي للقولون
mucous membrane of esophagus	الغشاء المخاطي للمريء
mucous membrane of gallbladder	الغشاء المخاطي للمرارة
mucous membrane of mouth	الغشاء المخاطي للفم
mucous membrane of pharynx	الغشاء المخاطي للبلعوم
mucous membrane of rectum	الغشاء المخاطي للمستقيم
mucous membrane of small intestine	الغشاء المخاطي للأمعاء
mucous membrane of stomach	الغشاء المخاطي للمعدة
mucous membrane of tongue	الغشاء المخاطي للسان
mucous membrane of ureter	الغشاء المخاطي للحالب
mucous membrane of urinary bladder	الغشاء المخاطي للمثانة
mucous sheath of tendon (vagina synovialis tendinis)	الغمد المخاطي للوتر (الغمد الزليلي للوتر)
mucous tunic (tunica mucosa)	الغلالة المخاطية

mucro مِثْنَف

mucro baseos cartilaginis arytaenoideae (processus

vocalis) المِثْنَفُ الْقَلْبِيُّ الْقَاعِيّ الغُضْرُوْنِيّ الطَّرْجَهَائِيّ (النَّاتِيءُ الصَّوْتِيّ)

mucro cordis (apex cordis) مِثْنَفُ الْقَلْبِ (قِمَّةُ الْقَلْبِ)

mucro sterni (processus xiphoideus) مِثْنَفُ الْقَصِّ (نَاتِيءُ الرِّهَابَةِ)

mucronate مُؤَنَّف؛ مُسْتَدِقُّ الظَّرْفِ

mucronate cartilage (processus xiphoideus)

الغُضْرُوفُ الْمُسْتَدِقُّ الظَّرْفِ (الرِّهَابَةِ)

mucroniform (spinelike) شَوْكِي الشَّكْلِ

muellerian مُوَلَّرِيّ

mulberry تَوْتِيّ

mulberry fat (brown adipose tissue) دَهْنٌ تَوْتِيّ (نَسِجٌ شَحِيحِيّ أَسْمَرٌ)

muliebris أَتْنَوِيّ

muliebrity الْأُنُوَّةُ

Muller capsule (capsula glomeruli) مِخْفَظَةُ مُوَلَّرٍ (مِخْفَظَةُ الْكَيْبَةِ)

Muller's canal (ductus paramesonephricus TA) قَنَاةُ مُوَلَّرٍ (قَنَاةُ الْكُلُوَّةِ الْخَنِيئَةِ الْمُوَسَّطَةِ)

Muller's muscle (1. fibrae circulares muscoli ciliaris 2. musculus orbitalis 3. musculus tarsalis superior) عَضَلَةُ مُوَلَّرٍ (1. الْأَلْيَافُ الدَّائِرِيَّةُ لِلْعَضَلَةِ الْهَدَبِيَّةِ 2. الْعَضَلَةُ الْحَاجِجِيَّةُ 3. الْعَضَلَةُ الْجَنْبِيَّةُ الْعُلْوِيَّةُ)

mullerian malpighian capsule (capsula glomeruli) مِخْفَظَةُ مُوَلَّرٍ-مَالِيْبِيّ (مِخْفَظَةُ الْكَيْبَةِ)

multi- سَابِقَةٌ بِمَعْنَى عَدِيدٍ؛ مُتَعَدَّدٌ

multiaxial عَدِيدُ الْمَحَاوِرِ؛ مُتَعَدَّدُ الْمَحَاوِرِ

multiaxial joint (spheroidal joint) مَفْصَلٌ عَدِيدُ الْمَحَاوِرِ (مَفْصَلٌ كُرُوِيّ)

multicuspid, multicuspidate مُتَعَدَّدُ الثَّرَفِ

multicystic (polycystic) مُتَعَدَّدُ الْكَيْسَاتِ

multidentate مُتَعَدَّدُ الْأَسْنَانِ

multidigitate مُتَعَدَّدُ الْأَصَابِعِ

multiform مُتَعَدَّدُ الْأَشْكَالِ

multiform layer of cerebral cortex الطَّبَقَةُ الْمُتَعَدَّدَةُ الْأَشْكَالِ لِلْقِشْرَةِ الْمُخَيَّةِ

multilamellar عَدِيدُ الصُّفَاحَاتِ

multilamellar body جِسْمٌ عَدِيدُ الصُّفَاحَاتِ

multilobar مُتَعَدَّدُ الْفُصُوصِ

multipennate muscle الْعَضَلَةُ الْمُتَعَدَّدَةُ الْأَوْتَارِ

mural جِدَارِيّ

muriform جِدَارِيّ الشَّكْلِ

muscle, musculus عَضَلَةٌ [ج: عَضَلَات]

abductor muscle of great toe الْعَضَلَةُ الْمُبْعَدَةُ لِإِبْهَامِ الْقَدَمِ

abductor muscle of little finger الْعَضَلَةُ الْمُبْعَدَةُ لِخَنْصَرِ الْيَدِ

abductor muscle of little toe الْعَضَلَةُ الْمُبْعَدَةُ لِخَنْصَرِ الْقَدَمِ

accessory flexor muscle (musculus quadratus

plantae) الْعَضَلَةُ الْمُثَبِّتَةُ الْإِضَافِيَّةُ (الْعَضَلَةُ الْمُرَبَّعَةُ الْأَخْمِصِيَّةُ)

accessory muscle عَضَلَةٌ إِضَافِيَّةٌ

adductor muscle of great toe الْعَضَلَةُ الْمُقَرَّبَةُ لِإِبْهَامِ الْقَدَمِ

adductor muscle of thumb الْعَضَلَةُ الْمُقَرَّبَةُ لِإِبْهَامِ الْيَدِ

Aeby's muscle (musculus depressor labii

inferioris) عَضَلَةُ إِيْبِي (الْعَضَلَةُ الْخَافِضَةُ لِلشَّفَةِ السُّفْلَى)

agonistic muscle عَضَلَةٌ نَاهِضَةٌ

Albinus' muscle (1. musculus risorius, 2. musculus scalenus medius) عَضَلَةُ أَلْبِينُوسٍ (1. الْعَضَلَةُ الصُّرْحِيَّةُ 2. الْعَضَلَةُ الْأَخْمِصِيَّةُ الرُّسْطِيّ)

anconeus muscle الْعَضَلَةُ الْمِرْقِيَّةُ

antagonistic muscle عَضَلَةٌ مُنَاجِضَةٌ

anterior auricular muscle الْعَضَلَةُ الْأُذُنِيَّةُ الْأَمَامِيَّةُ

anterior intertransverse muscles الْعَضَلَاتُ بَيْنَ الْمُسْتَعْرِضَاتِ الْأَمَامِيَّةِ

anterior intertransverse muscles of neck بَيْنَ الْمُسْتَعْرِضَاتِ الْأَمَامِيَّةِ الرَّقَبِيَّةِ

anterior papillary muscle of left ventricle الْعَضَلَةُ

الحُلَيْيَّةُ الأَمَامِيَّةُ لِلْبُطْنِ الأَيْسَرِ
 anterior papillary muscle of right ventricle العَضَلَةُ
 الحُلَيْيَّةُ الأَمَامِيَّةُ لِلْبُطْنِ الأَيْمَنِ
 anterior sacrococcygeal muscle العَضَلَةُ العَجْزِيَّةُ
 العَضْعُصِيَّةُ الأَمَامِيَّةُ
 anterior scalene muscle العَضَلَةُ الأَخْمَعِيَّةُ الأَمَامِيَّةُ
 anterior serratus muscle العَضَلَةُ المُنْشَارِيَّةُ الأَمَامِيَّةُ
 anterior tibial muscle العَضَلَةُ الطَّنْبُوبِيَّةُ الأَمَامِيَّةُ
 antigravity muscles عَضَلَاتُ مُقَاوَمَةِ الجاذبيَّةِ
 appendicular muscles (limb muscles) عَضَلَاتُ طَرْفِيَّةِ
 arrector muscles of hair العَضَلَاتُ الْمُقَفَّةُ للشَّعْرِ
 articular muscle عَضَلَةُ مَفْصِلِيَّةِ
 articular muscle of elbow عَضَلَةُ مَفْصِلِ المِرْفَقِ
 articular muscle of knee عَضَلَةُ مَفْصِلِ الرُّكْبَةِ
 aryepiglottic muscle العَضَلَةُ الطَّرْجَهَالِيَّةُ اللِّسَانِ وَمِزَامَرِيَّةِ
 axial muscle عَضَلَةُ مَحْوَرِيَّةِ
 Bell's muscle (ureteric bridge) عَضَلَةُ بِل
 (الجِسْرُ الحَالِيَّ)
 biceps muscle of arm العَضَلَةُ ذَاتُ الرَّأْسَيْنِ العَضْدِيَّةِ
 biceps muscle of thigh العَضَلَةُ ذَاتُ الرَّأْسَيْنِ الفَخْزِيَّةِ
 bipennate muscle العَضَلَةُ ذَاتُ التَّوَرَيْنِ
 Bowman's muscle (musculus ciliaris) عَضَلَةُ بومان
 (العَضَلَةُ الهَدْيِيَّةِ)
 brachial muscle العَضَلَةُ العَضْدِيَّةِ
 brachioradial muscle العَضَلَةُ العَضْدِيَّةُ الكُعْبَرِيَّةِ
 bronchoesophageal muscle العَضَلَةُ القَصَبِيَّةُ المَرِيئِيَّةِ
 Brucke's muscle عَضَلَةُ بْرُوكِه (الأَلْيَافُ الطَّوَلَانِيَّةُ لِلْعَضَلَةِ
 الهَدْيِيَّةِ)
 buccinator muscle العَضَلَةُ الْمُبَوِّقَةِ
 buccopharyngeal muscle العَضَلَةُ الشَّدِيَّةُ البُلْعُومِيَّةِ
 bulbocavernous muscle (musculus
 bulbospongiosus) العَضَلَةُ البَمْرِيَّةُ الكَهْفِيَّةُ (العَضَلَةُ
 البَصْلِيَّةُ الإسْفَنْجِيَّةُ)
 canine muscle (musculus levator anguli oris) العَضَلَةُ
 النَّابِيَّةُ (العَضَلَةُ الرَّافِعَةُ لِزَاوِيَةِ الفَمِ)
 cardiac muscle عَضَلُ قَلْبِي؛ عَضَلَةُ القَلْبِ

Casser's muscle, casserian muscle (ligamentum
 mallei anterioris) عَضَلَةُ كَاسَر (الرِّبَاطُ الكَنْدِي الأَمَامِي)
 ceratocricoid muscle العَضَلَةُ القَرْنِيَّةُ الحَلْقِيَّةُ
 ceratopharyngeal muscle (pars ceratopharyngea
 musculi constrictoris pharyngis medii) العَضَلَةُ القَرْنِيَّةُ
 البُلْعُومِيَّةُ (الجزءُ القَرْنِي البُلْعُومِي لِلْعَضَلَةِ البُلْعُومِيَّةِ الْمُضْبِقَةِ
 الوُسْطَى)
 Chassaignac's axillary muscle عَضَلَةُ شَاسِيْنَاك الإِيطِيَّةِ
 cheek muscle (musculus buccinator) عَضَلَةُ الحَدِّ
 (العَضَلَةُ الْمُبَوِّقَةِ)
 chondroglossus muscle العَضَلَةُ الغُضْرُوفِيَّةُ اللِّسَانِيَّةِ
 chondropharyngeal muscle (pars chondropharyngea
 constrictoris pharyngis medii) العَضَلَةُ الغُضْرُوفِيَّةُ
 البُلْعُومِيَّةُ (الجزءُ الغُضْرُوفِي البُلْعُومِي لِلْعَضَلَةِ الْمُتَرْسِّطَةِ الْمُضْبِقَةِ)
 ciliary muscle العَضَلَةُ الهَدْيِيَّةِ
 circular Santorini's muscles عَضَلَاتُ سَانْتورِينِي
 الدَّائِرِيَّةِ
 coccygeal muscle العَضَلَةُ الغَضْعُصِيَّةِ
 common extensor muscle of digits العَضَلَةُ الْأَصْلِيَّةُ
 البَاسِطَةُ لِأَصَابِعِ
 compressor muscle of naris العَضَلَةُ الضَّاعِطَةُ لِلْمَنْخَرِ
 congenious muscles عَضَلَاتُ مَتَمَاثِلَةِ الوُظْفَةِ
 coracobrachial muscle العَضَلَةُ القُرَابِيَّةُ العَضْدِيَّةِ
 Crampton's muscle عَضَلَةُ كَرَامْبتون (القِسْمُ الأَمَامِي مِنْ
 العَضَلَةِ الهَدْيِيَّةِ فِي الطَّيْرِ)
 cremaster muscle العَضَلَةُ المُشْسِرَةُ
 cricopharyngeal muscle (pars cricopharyngea
 musculi constrictoris pharyngis inferioris) العَضَلَةُ
 الحَلْقِيَّةُ البُلْعُومِيَّةُ (الجزءُ الحَلْقِي البُلْعُومِي لِلْعَضَلَةِ البُلْعُومِيَّةِ
 الشَّدِيَّةِ الْمُضْبِقَةِ)
 cricothyroid muscle العَضَلَةُ الحَلْقِيَّةُ الدَّرْقِيَّةُ
 cutaneous muscle عَمَاقَةُ جِلْدِيَّةِ
 dartos muscle of scrotum (tunica dartos) العَضَلَةُ
 السَّلْجِيَّةُ الصَّفِيَّةُ (الوَلَدَةُ السَّلْجِيَّةُ)
 deep flexor muscle of fingers العَضَلَةُ الْعَمِيقَةُ الْمُثْبِتَةُ
 لِإِنْهَامِ اليَدِ



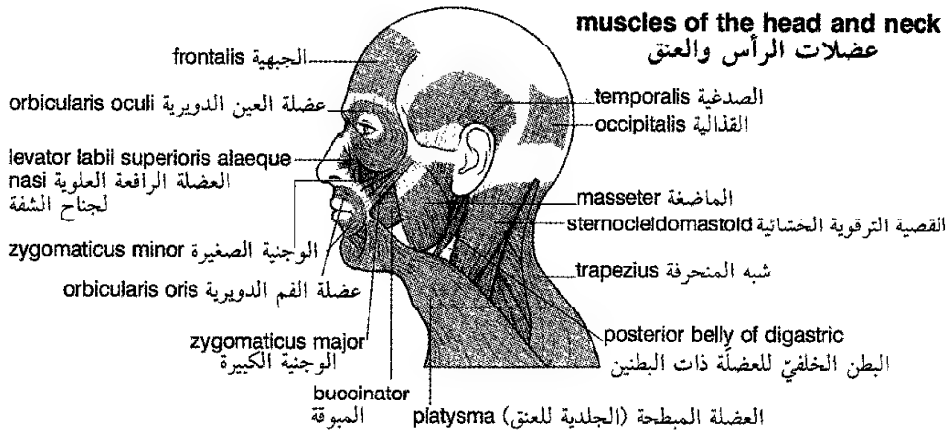

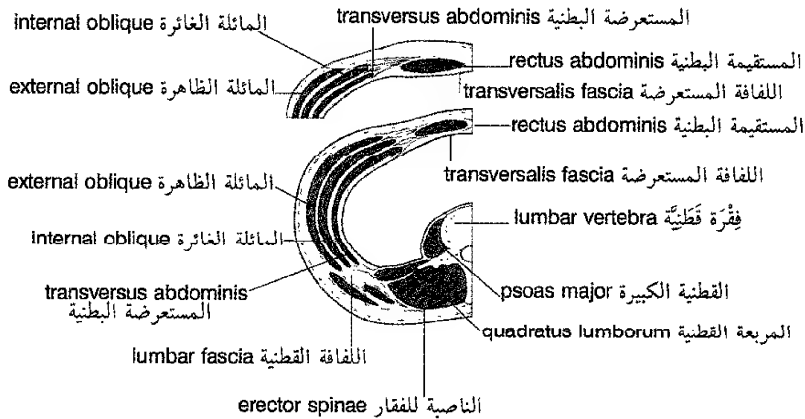

transverse section showing the arrangement of muscles of the abdominal wall
مقطع مستعرض يُظهر نظام عضلات جدار البطن



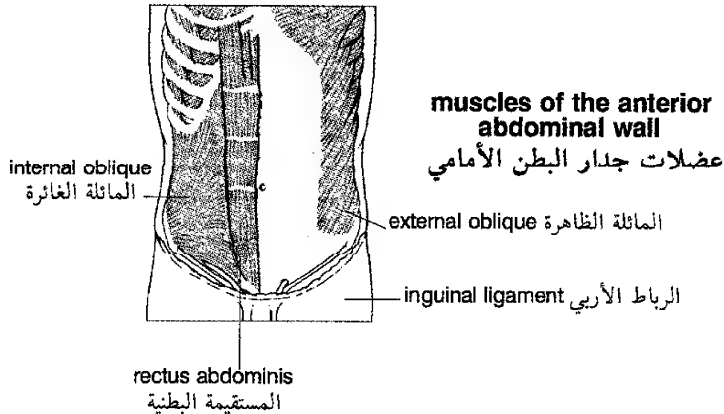

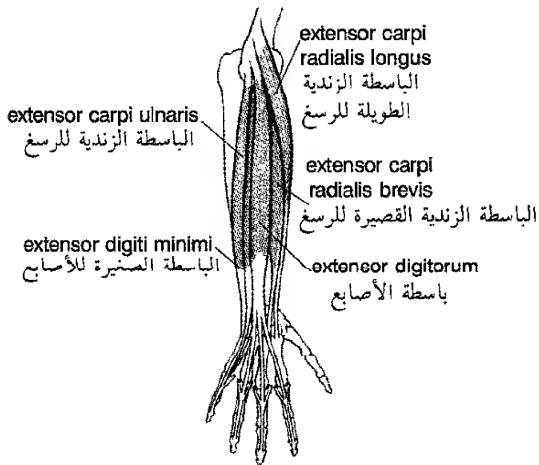

extensor muscles of the forearm
العضلات الباسطة للساعد

the flexor muscles
العضلات المثنية للساعد



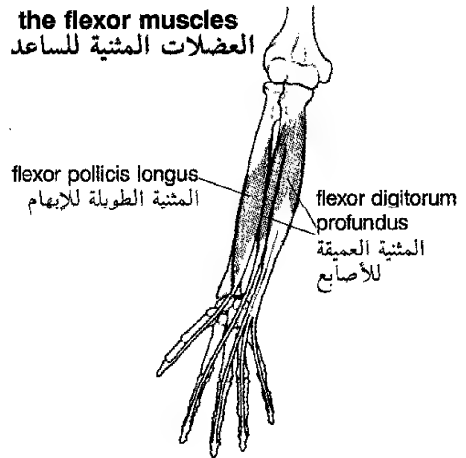

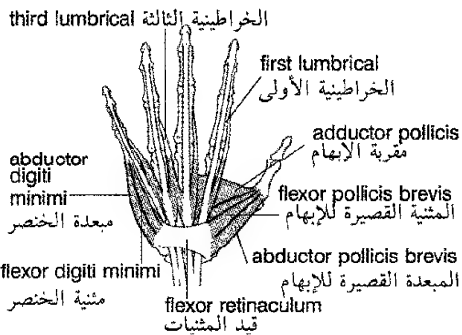

muscles of the hand
عضلات اليد



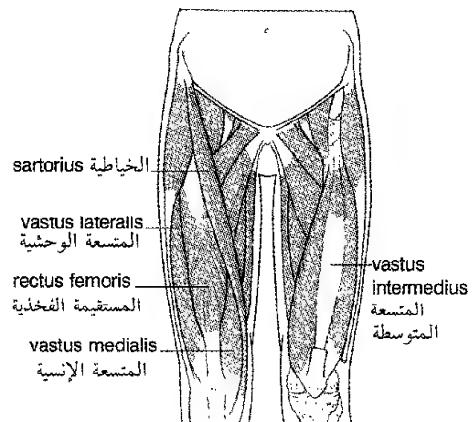

muscles of the front of the thigh
عضلات الفخذ الأمامية



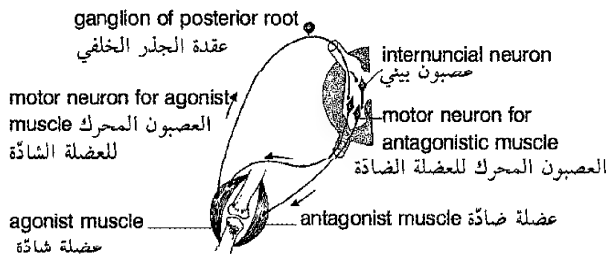

agonist & antagonist muscles والعضلة الشاذة والعضلة المضادة

deep transverse muscle of perineum العَصَلَةُ
المُسْتَعْرِضَةُ العِجَانِيَّةُ العَمِيقَةُ

deltoid muscle العَصَلَةُ الدَّالِيَّةُ

depressor muscle of angle of mouth العَصَلَةُ
الخافضة لزاوية الفم

depressor muscle of lower lip العَصَلَةُ الخافضة للشفة
السُّفْلِيَّةُ

depressor muscle of septum of nose العَصَلَةُ
الخافضة لحاجز الأنف

diaphragmatic muscle (diaphragm) عَصَلَةُ الحجاب
(الحجاب)

digastric muscle العَصَلَةُ ذات البطينين

dilator muscle of naris (pars alaris muscoli
nasalis) العَصَلَةُ الموسعة للمَنخَر (الجزء الجانبي للعَصَلَةُ
الأنفية)

dilator muscle of pupil العَصَلَةُ الموسعة للحدقة

dorsal interosseous muscles of foot العَصَلَاتُ
الظَّهْرَانِيَّةُ بَيْنَ عِظَامِ القَدَمِ

dorsal interosseous muscles of hand العَصَلَاتُ
الظَّهْرَانِيَّةُ بَيْنَ عِظَامِ اليَدِ

dorsal sacrococcygeal muscle العَصَلَةُ العَجَزِيَّةُ
المُسْتَعْرِضَةُ الظَّهْرَانِيَّةُ

emergency muscles عَصَلَاتُ الطَّوَارِيءِ

epicranial muscle عَصَلَةُ القُرَّةِ

epimeric muscle عَصَلَاتُ القَسَمِ الخَلْفِيِّ

epitrochleoanconeus muscle العَصَلَةُ البَكْرِيَّةُ الدُّرُقِيَّةُ

erector muscle of penis العَصَلَةُ النَّاصِبَةُ للقَضِبِ

erector muscle of spine العَصَلَةُ النَّاصِبَةُ لِفُوقِ

eustachian muscle (musculus tensor tympani) عَصَلَةُ
يوستاكوس (العَصَلَةُ المؤثرة لِلطَّبلةِ)

extensor muscle of fingers العَصَلَةُ البَاسِطَةُ لِأَصَابِعِ

extensor muscle of index finger العَصَلَةُ البَاسِطَةُ
لِسَبَابَةِ اليَدِ

extensor muscle of little finger العَصَلَةُ البَاسِطَةُ
لِخُنْصَرِ اليَدِ

external intercostal muscles العَصَلَاتُ الْوَرَبِيَّةُ الظَّاهِرَةُ

external oblique muscle of abdomen العَصَلَةُ المَائِلَةُ
الظَّاهِرَةُ لِلْبَطْنِ

external obturator muscle العَصَلَةُ المُسَبِّدَةُ الظَّاهِرَةُ

external pterygoid muscle العَصَلَةُ الْجَنَاحِيَّةُ الظَّاهِرَةُ

external sphincter muscle of anus العَصَلَةُ المَصْرَّةُ
الظَّاهِرَةُ لِلشَّرَجِ

extraocular muscles (musculi bulbi) العَصَلَاتُ خَارِجَ
المُقَلَّةِ (عَصَلَاتُ العَيْنِ)

extrinsic muscle عَصَلَةُ خَارِجِيَّةُ

fast muscle (white muscle) عَصَلَةُ سَرِيعَةُ (عَصَلَةُ بَيْضَاءُ)

femoral muscle (musculus vastus intermedius)
العَصَلَةُ الفَخْذِيَّةُ (العَصَلَةُ العَرِيشَةُ الْمُتَوَسِّطَةُ)

fixation muscles (fixator muscles) عَصَلَاتُ مُثَبِّتَةِ

fixator muscle of base of stapes العَصَلَةُ الْمُثَبِّتَةُ
لِقَاعِدَةِ الرُّكَابِيِّ

Folius' muscle (ligamentum mallei laterale) عَصَلَةُ
فوليوس (الرِّبَاطُ الكَثِيفُ الْوَحْشِيُّ)

frontal muscle (venter frontalis muscoli
occipitofrontalis) العَصَلَةُ الْجَبْهِيَّةُ (البَطْنُ الجَبْهِيُّ لِلْعَصَلَةِ
الجَبْهِيَّةِ الْعَدَالِيَّةِ)

fusiform muscle العَصَلَةُ الْمُغَزَلِيَّةُ

gastrocnemius muscle عَصَلَةُ السَّاقِ

Gavard's muscle عَصَلَةُ غافار (الأليافُ العَصَلِيَّةُ المَائِلَةُ
لِجِدَارِ المَعِدَةِ)

genioglossus muscle العَصَلَةُ الذَّقْنِيَّةُ السَّانِيَّةُ

geniohyoid muscle العَصَلَةُ الذَّقْنِيَّةُ اللَّامِيَّةُ

glossopalatine muscle (muscle palatoglossus)
العَصَلَةُ الْحَنَكِيَّةُ السَّانِيَّةُ

glossopharyngeal muscle (pars glossopharyngea
musculi constrictoris pharyngis superioris) العَصَلَةُ
السَّانِيَّةُ الْبُلْعُومِيَّةُ (الجزءُ السَّانِيُّ الْبُلْعُومِيُّ لِلْعَصَلَةِ الْعُلُويَّةِ
الْمُرْتَمِيَّةِ لِلْبُلْعُومِ)

gracilis muscle العَصَلَةُ النَّاحِلَةُ

great adductor muscle العَصَلَةُ الْمُقَرَّبَةُ الْكَبِيرَةُ

greater pectoral muscle العَصَلَةُ الصَّدْرِيَّةُ الْكَبِيرَةُ

greater psoas muscle العَصَلَةُ الْفَطْنِيَّةُ الْكَبِيرَةُ

greater rhomboid muscle العَصَلَةُ الْمُعَيَّنَةُ الْكَبِيرَةُ
 greater zygomatic muscle العَصَلَةُ الْوَجْنِيَّةُ الْكَبِيرَةُ
 Guthrie's muscle (musculus sphincter urethrae) عَصَلَةُ كُوتَرِي (العَصَلَةُ الْمَصْرَةُ الْإِخْلِيلِيَّةُ)
 hamstring muscles العَصَلَاتُ الْمَأْبِضِيَّةُ
 Hilton's muscle (musculus aryepiglotticus) عَصَلَةُ هِلْتُون (العَصَلَةُ الطَّرِجَالِيَّةُ السَّانُ وَمُتَابِرَتُهُ)
 Horner's muscle (pars lacrimalis musculus orbicularis oculi) عَصَلَةُ هُورْنَر (الْجُزْءُ الدَّمْعِيُّ لِعَصَلَةِ الْعَيْنِ الدَّوِيرِيَّةِ)
 Houston's muscle عَصَلَةُ هُيُوسْتُون (ألياف العضلة البصلية الكهفية الضاغطة على أوردة القضيب)
 hyoglossal muscle العَصَلَةُ اللَّامِيَّةُ اللَّسَانِيَّةُ
 hyoglossus muscle العَصَلَةُ اللَّامِيَّةُ اللَّسَانِيَّةُ
 hypaxial muscles العَصَلَاتُ تَحْتَ الْمَحْوَر
 hypomeric muscle عَصَلَةُ الْقَسِيمِ السُّفْلِيِّ
 iliac muscle العَصَلَةُ الْحَرْقِفِيَّةُ
 iliococcygeal muscle العَصَلَةُ الْحَرْقِفِيَّةُ الْعُضْبُصِيَّةُ
 ilioctal muscles العَصَلَاتُ الْحَرْقِفِيَّةُ الصُّلْبِيَّةُ
 iliopsoas muscle العَصَلَةُ الْحَرْقِفِيَّةُ الْقَطْنِيَّةُ
 incisive muscles of inferior lip العَصَلَاتُ الْقَاطِعِيَّةُ لِّلشَّفَةِ السُّفْلِيَّةِ
 incisive muscles of lower lip العَصَلَاتُ الْقَاطِعِيَّةُ لِّلشَّفَةِ السُّفْلِيَّةِ
 incisive muscles of superior lip العَصَلَاتُ الْقَاطِعِيَّةُ لِّلشَّفَةِ الْعُلْوِيَّةِ
 incisive muscles of upper lip العَصَلَاتُ الْقَاطِعِيَّةُ لِّلشَّفَةِ الْعُلْوِيَّةِ
 inferior constrictor muscle of pharynx العَصَلَةُ الْمُضَيِّقَةُ الْبَلْعُومِيَّةُ السُّفْلِيَّةُ
 inferior gemellus muscle العَصَلَةُ التَّوَأَمِيَّةُ السُّفْلِيَّةُ
 inferior longitudinal muscle of tongue العَصَلَةُ الْعُضْلَانِيَّةُ السُّفْلِيَّةُ لِّلْسَان
 inferior oblique muscle of eyeball العَصَلَةُ الْمَائِلَةُ السُّفْلِيَّةُ لِّلْعَيْنِ
 inferior tarsal muscle عَصَلَةُ تَرْسِ الْجَنْصِ السُّفْلِيِّ
 infrahyoid muscles العَصَلَاتُ تَحْتَ اللَّامِيَّةِ

infraspinoius muscle العَصَلَةُ تَحْتَ الشَّوْكِيَّةِ
 innermost intercostal muscles العَصَلَاتُ الْوَرِيَّةُ الْعُمَقَى
 inspiratory muscles العَصَلَاتُ الشَّهْقِيَّةُ
 interfoveolar muscle (ligamentum interfoveolare) العَصَلَةُ بَيْنَ الْفُتُورَاتِ (الرِّبَاطُ بَيْنَ الْفُتُورَاتِ)
 internal intercostal muscle العَصَلَةُ الْوَرِيَّةُ الْغَائِرَةُ
 internal oblique muscle of abdomen العَصَلَةُ الْمَائِلَةُ الْغَائِرَةُ لِلْبَطْنِ
 internal obturator muscle العَصَلَةُ الْمُسَيِّدَةُ الْغَائِرَةُ
 internal pterygoid muscle العَصَلَةُ الْجَنَاحِيَّةُ الْغَائِرَةُ
 internal sphincter muscle of anus العَصَلَةُ الْمَصْرَةُ الْغَائِرَةُ لِلْمَشْرِجِ
 interspinal muscles العَصَلَاتُ بَيْنَ السَّنَاسِينِ
 interspinal muscles of thorax العَصَلَاتُ بَيْنَ السَّنَاسِينِ الصَّدْرِيَّةِ
 intertransverse muscles العَصَلَاتُ بَيْنَ الْمُسْتَعْرِضَاتِ
 intertransverse muscles of thorax العَصَلَاتُ بَيْنَ الْمُسْتَعْرِضَاتِ الصَّدْرِيَّةِ
 intra-auricular muscles العَصَلَاتُ دَاخِلَ الْأُذُنِ
 intraocular muscles العَصَلَاتُ دَاخِلَ الْمُقَلَّةِ
 intratympanic muscles العَصَلَاتُ دَاخِلَ الطَّبَلَةِ
 intrinsic muscle عَصَلَةُ دَاخِلِيَّةُ
 involuntary muscle عَصَلَةُ لَاإِرَادِيَّةُ
 iridic muscles عَصَلَاتُ الْقُرْجِيَّةِ
 ischiocavernosus muscle العَصَلَةُ الْإِسْحِيَّةُ الْكُهْفِيَّةُ
 Jarjavay's muscle عَصَلَةُ جَرْجَفَاي (عضلة خافضة لإحليل الأنثى)
 Jung's muscle (musculus pyramidalis auricularae) عَصَلَةُ يُونِج (العَصَلَةُ الْهَرَمِيَّةُ الْأُذُنِيَّةُ)
 Koyter's muscle (musculus corrugator supercili) عَصَلَةُ كُوتَر (العَصَلَةُ الْمُعْضَضَةُ لِلْعَاجِبِ)
 Landstrom's muscle عَصَلَةُ لَانْدُسْتْرُوم (ألياف عضلية في اللقافة حول المقلة)
 Langer's muscle عَصَلَةُ لَانْجَر (ألياف عضلية تمتد من العضلة الصدرية الكبيرة إلى منخر العضلة الظهرية المريضة)

lateral anconeus muscle	العَضَلَةُ المِرْقَئِيَّةُ الْوَحْشِيَّةُ	العَضَلَةُ السَّطَوِيَّةُ الطَّوِيلَةُ
lateral cricoarytenoid muscle	العَضَلَةُ الْحَلْقِيَّةُ الطَّرْجَمَالِيَّةُ الْوَحْشِيَّةُ	العَضَلَةُ الطَّوِيلَةُ الْمُثَنِّيَةُ لِإِبْهَامِ الْقَدَمِ
lateral gastrocnemius muscle	العَضَلَةُ الْوَحْشِيَّةُ لِلْسَّاقِ	العَضَلَةُ الطَّوِيلَةُ الْمُثَنِّيَةُ لِإِبْهَامِ الْيَدِ
lateral pterygoid muscle	العَضَلَةُ الْجَنَاحِيَّةُ الْوَحْشِيَّةُ	العَضَلَةُ الطَّوِيلَةُ الْمُثَنِّيَةُ لِأَصَابِعِ الْقَدَمِ
latissimus dorsi muscle	العَضَلَةُ الظُّهْرِيَّةُ الْعَرِيضَةُ	العَضَلَاتُ الطَّوِيلَةُ الرَّافِعَةُ
least gluteal muscle	العَضَلَةُ الْأَكْوَنَةُ الصُّغْرَى	لِلْأَضْلاعِ
lesser rhomboid muscle	العَضَلَةُ الْمُعَيَّنَةُ الصَّغِيرَةُ	العَضَلَةُ الرَّاحِيَّةُ الطَّوِيلَةُ
lesser zygomatic muscle	العَضَلَةُ الْوَحْشِيَّةُ الصَّغِيرَةُ	العَضَلَةُ السَّطَوِيَّةُ الطَّوِيلَةُ
levator ani muscle	العَضَلَةُ الرَّافِعَةُ لِلشَّرْجِ	العَضَلَاتُ الْمُدِيرَةُ الطَّوِيلَةُ
levator muscle of angle of mouth	العَضَلَةُ الرَّافِعَةُ لِزَاوِيَةِ الْفَمِ	العَضَلَةُ الطَّوِيلَةُ
levator muscle of prostate	العَضَلَةُ الرَّافِعَةُ لِلْبُرْوسَانَةِ	العَضَلَةُ الطَّوِيلَةُ لِلظَّهْرِ
levator muscle of scapula	العَضَلَةُ الرَّافِعَةُ لِلْكَتِفِ	العَضَلَةُ الطَّوِيلَةُ لِلرَّأْسِ
levator muscle of thyroid gland	العَضَلَةُ الرَّافِعَةُ لِلْغَدَةِ الدَّرْقِيَّةِ	العَضَلَةُ الطَّوِيلَةُ لِلرَّقَبَةِ
levator muscle of upper eyelid	العَضَلَةُ الرَّافِعَةُ لِلْجَفْنِ الْعُلْوِيِّ	العَضَلَةُ الطَّوِيلَةُ لِلصَّدْرِ
levator muscle of upper lip	العَضَلَةُ الرَّافِعَةُ لِلشَّفَةِ الْعُلْوِيَّةِ	العَضَلَاتُ الْخَرَاطِينِيَّةُ لِلْقَدَمِ
levator muscle of upper lip and ala of nose	العَضَلَةُ الرَّافِعَةُ لِلشَّفَةِ الْعُلْوِيَّةِ وَلِجَنَاحِ الْأَنْفِ	العَضَلَاتُ الْخَرَاطِينِيَّةُ لِلْيَدِ
levator muscle of velum palatinum	العَضَلَةُ الرَّافِعَةُ لِلْحَفَافِ (العَضَلَةُ الرَّافِعَةُ لِتَبْرَاجِ الْحَنَكِ)	غَضَلَاتُ (Luschka's muscles) (uterosacral ligaments)
levator muscles of ribs	العَضَلَاتُ الرَّافِعَةُ لِلْأَضْلاعِ	لوشكا (الأَرْبِطَةُ الرَّجِيَّةُ الْعَجْزِيَّةُ)
lingual muscles	عَضَلَاتُ اللِّسَانِ	العَضَلَةُ الْبَاسِطَةُ
long abductor muscle of thumb	العَضَلَةُ الطَّوِيلَةُ الْمُبْعِدَةُ لِإِبْهَامِ الْيَدِ	العَضَلَةُ الْمِرْقَئِيَّةُ الْإِنْسِيَّةُ
long adductor muscle	العَضَلَةُ الْمُقَرَّبَةُ الطَّوِيلَةُ	العَضَلَةُ الْإِنْسِيَّةُ لِلْسَّاقِ
long extensor muscle of great toe	العَضَلَةُ الطَّوِيلَةُ الْبَاسِطَةُ لِإِبْهَامِ الْقَدَمِ	العَضَلَةُ الْجَنَاحِيَّةُ الْإِنْسِيَّةُ
long extensor muscle of thumb	العَضَلَةُ الْبَاسِطَةُ الطَّوِيلَةُ لِإِبْهَامِ الْيَدِ	عَضَلَةُ (Merkel's muscle (musculus ceratocricoides)
long extensor muscle of toes	العَضَلَةُ الْبَاسِطَةُ الطَّوِيلَةُ لِأَصَابِعِ الْقَدَمِ	ميركل (العَضَلَةُ الْقَرْنِيَّةُ الدَّرْقِيَّةُ الْحَلْقِيَّةُ)
long fibular muscle (musculus peroneus longus)		mcsothcnar muscle (musculus adductor pollicis)
		العَضَلَةُ الرَّافِعَةُ الْمُتَوَسِّطَةُ (العَضَلَةُ الْمُقَرَّبَةُ لِإِبْهَامِ الْيَدِ)
		العَضَلَةُ الْمُضَيِّقَةُ لِلْفَرْجِ
		العَضَلَةُ الْأَحْمِيَّةُ الْمُتَوَسِّطَةُ
		Muller's muscle (1. fibrae circulares muscoli ciliaris
		2. musculus orbitalis 3. musculus tarsalis
		عَضَلَةُ مَوْلَر (1. الأَلْيَافُ الدَّائِرِيَّةُ لِلْعَضَلَةِ الْهَدْيِيَّةِ 2. superior)
		العَضَلَةُ الْجَنَاحِيَّةُ 3. العَضَلَةُ الْجَنْبِيَّةُ الْمُتَوَسِّطَةُ)

multifidus muscles	العَصَلَاتُ العَدِيدَةُ القُلُوح	مُحَطَّلَةٌ (عَصَلَةٌ لَاإِزَادِيَّة)
multipennate muscle	العَصَلَةُ الْمُتَعَدَّدَةُ الأَوْتَار	العَصَلَةُ الطَّرْجِهَائِيَّةُ المَائِلَةُ
muscle bundle	حُزْمَةٌ عَضَلِيَّة	العَصَلَةُ المَائِلَةُ الأُذُنِيَّة
muscle column (sarcostyle)	عَمُودٌ عَضَلِيّ (حُزْمَةٌ لُيْفِيَّة)	العَصَلَةُ القَذَائِلِيَّة
muscle fiber	لَيْفٌ عَضَلِيّ	العَصَلَةُ القَذَائِلِيَّةُ الجَبْهِيَّة
muscle of antitragus	عَصَلَةُ المَرَزَّة	Ochsner's muscle
muscle of Henle (musculus auricularis anterior)	عَصَلَةُ هنلي (العَصَلَةُ الأُذُنِيَّةُ الأَمَامِيَّة)	عَصَلَةُ أُكْسَنَر (بالقرب من فتحة قناة الصفراء)
muscle of tragus	عَصَلَةُ الرُّنْمَة	ocular muscles
muscle of Treitz (musculus suspensorius duodeni)	عَصَلَةُ ترايتس (العَصَلَةُ المُعَلِّقَةُ لِلإِثْنَاءَعَشْرِي)	عَصَلَاتُ المُقْلَة
muscle of uvula	عَصَلَةُ اللِّهَاءَة	Oddi's muscle (musculus sphincter ductus choledochi)
muscle origin	مَنْشَأُ العَصَلَة	عَصَلَةُ أودي (عَصَلَةُ مَصْرَوْ قَنَاةِ الصَّفْرَاء)
muscle plate	اللَّوَيْحَةُ العَضَلِيَّة	omohyoid muscle
muscle sense	الجِسْمُ العَضَلِيّ	العَصَلَةُ الكَتِفِيَّةُ اللَامِيَّة
muscle spasm	تَشَجُّعٌ عَضَلِيّ	العَصَلَةُ المُقَابِلَةُ
muscle spindle	مِعْوَلٌ عَضَلِيّ	opposing muscle of little finger
muscle sugar	سُكَّرُ العَضَل	مُخِصَّر
muscle tone	تَوَثُّرُ العَصَلَة	العَصَلَةُ المُقَابِلَةُ لِإِبْهَامِ اليَدِ
muscles of auditory ossicles	عَصَلَاتُ عَظْمَاتِ السَّمْع	orbicular muscle
muscles of eye (musculi bulbi)	عَصَلَاتُ العَيْن	العَصَلَةُ الدَّوِيرِيَّة
muscles of fauces	عَصَلَاتُ الحَلَقِ	عَصَلَةُ العَيْنِ الدَّوِيرِيَّة
muscles of hyoid bone	عَصَلَاتُ العَظْمِ اللِّامِيّ	عَصَلَةُ الفَمِ الدَّوِيرِيَّة
muscles of neck (musculi colli)	عَصَلَاتُ الرَّقَبَة	orbital muscle
muscles of palate and fauces	عَصَلَاتُ الحَنَكِ والحَلَقِ	العَصَلَةُ الحُجَاجِيَّة
muscles of perineum	عَصَلَاتُ العِجَان	عَصَلَةُ الأَعْضَاء (عَصَلَةُ حَسَوِيَّة)
muscles of tongue (lingual muscles)	عَصَلَاتُ اللِّسَان	palatoglossus muscle
mylohyoid muscle	العَصَلَةُ الصَّرْسِيَّةُ اللَامِيَّة	العَصَلَةُ الحَنَكِيَّةُ اللِّسَانِيَّة
mylopharyngeal muscle (pars mylopharyngea)	العَصَلَةُ musculi constrictoris pharyngis superioris)	palatopharyngeal muscle
	الصَّرْسِيَّةُ البُلْعُومِيَّة (الجزءُ الصَّرْسِيّ البُلْعُومِيّ لِلْعَصَلَةِ البُلْعُومِيَّةِ الشَّمِيقَةِ التَّلَوِيَّة)	العَصَلَةُ الحَنَكِيَّةُ البُلْعُومِيَّة
nasal muscle	العَصَلَةُ الأنْفِيَّة	palmar interosseous muscles
nonstriated muscle (involuntary muscle)	عَصَلَةُ غَيْرُ	العَصَلَاتُ الرَّاحِيَّةُ بَيْنَ العِظَام
		العَصَلَاتُ الحُلْبُومِيَّة
		عَصَلَةُ فِيلِيَس (في المعصم)
		العَصَلَةُ الكُمُثَرِيَّة
		عَصَلَةُ مَلَسَاء (عَصَلَةُ لَاإِزَادِيَّة)
		عَصَلَاتُ الأَحْمَصِيَّة
		بَيْنَ العِظَام

plantar muscle	العَضَلَةُ الْأَحْمَصِيَّةُ	puboprostatic muscle	العَضَلَةُ الْعَانِيَّةُ الْبُرُوسْتَاتِيَّةُ
platysma muscle	العَضَلَةُ الْجِلْدِيَّةُ لِلْعُنُقِ	puborectal muscle	العَضَلَةُ الْعَانِيَّةُ الْمُسْتَقِيمِيَّةُ
pleuroesophageal muscle	العَضَلَةُ الْجَنْبِيَّةُ الْمَرِيئِيَّةُ	pubovaginal muscle	العَضَلَةُ الْعَانِيَّةُ الْمَهْلِيَّةُ
popliteal muscle	العَضَلَةُ الْمَأْبِضِيَّةُ	pubovesical muscle	العَضَلَةُ الْعَانِيَّةُ الْمَنَائِيَّةُ
postaxial muscle	العَضَلَةُ خَلْفَ مَحْوَرِ الظَّرْفِ	pyramidal muscle	العَضَلَةُ الْهَرَمِيَّةُ
posterior auricular muscle	العَضَلَةُ الْأُذُنِيَّةُ الْخَلْفِيَّةُ	pyramidal muscle of auricle	العَضَلَةُ الْهَرَمِيَّةُ لِلْأُذُنِ
posterior cricoarytenoid muscle	العَضَلَةُ الْجَلْقِيَّةُ الظَّرْجَهَائِيَّةُ الْخَلْفِيَّةُ	quadrate muscle of lower lip	العَضَلَةُ الْمُرَبَّعَةُ لِلشَّفَةِ السُّفْلِيَّةِ
posterior inferior serratus muscle	العَضَلَةُ الْمُنْشَارِيَّةُ الْخَلْفِيَّةُ السُّفْلِيَّةُ	quadrate muscle of sole	العَضَلَةُ الْمُرَبَّعَةُ الْأَحْمَصِيَّةُ
posterior intertransverse muscles of neck	العَضَلَاتُ بَيْنَ الْمُسْتَعْرِضَاتِ الْخَلْفِيَّةِ الرَّقَبِيَّةِ	quadrate muscle of thigh	العَضَلَةُ الْمُرَبَّعَةُ الْفَخْذِيَّةُ
posterior papillary muscle of left ventricle	العَضَلَةُ الْحُلَيْمِيَّةُ الْخَلْفِيَّةُ لِلْبَطْنِ الْأَيْسَرِ	quadrate muscle of upper lip	العَضَلَةُ الْمُرَبَّعَةُ لِلشَّفَةِ الْعُلْوِيَّةِ
posterior papillary muscle of right ventricle	العَضَلَةُ الْحُلَيْمِيَّةُ الْخَلْفِيَّةُ لِلْبَطْنِ الْأَيْمَنِ	quadrate pronator muscle	العَضَلَةُ الْكَائِبَةُ الْمُرَبَّعَةُ
posterior sacrococcygeal muscle	العَضَلَةُ الْعَجْزِيَّةُ الْخَلْفِيَّةُ	quadriceps muscle of thigh	العَضَلَةُ الرَّبَاعِيَّةُ الرَّؤُوسِ الْفَخْذِيَّةُ
posterior scalene muscle	العَضَلَةُ الْأَخْمَعِيَّةُ الْخَلْفِيَّةُ	rectococcygeus muscle	العَضَلَةُ الْمُسْتَقِيمِيَّةُ الْمُضْعِصِيَّةُ
posterior superior serratus muscle	العَضَلَةُ الْمُنْشَارِيَّةُ الْخَلْفِيَّةُ الْعُلْوِيَّةُ	rectourethral muscle	العَضَلَةُ الْمُسْتَقِيمِيَّةُ الْإِحْلِيلِيَّةُ
posterior tibial muscle	العَضَلَةُ الظَّنْبُوتِيَّةُ الْخَلْفِيَّةُ	rectouterine muscle	العَضَلَةُ الْمُسْتَقِيمِيَّةُ الرَّحْمِيَّةُ
preaxial muscle	العَضَلَةُ أَمَامَ مَحْوَرِ الظَّرْفِ	rectovesical muscle	العَضَلَةُ الْمُسْتَقِيمِيَّةُ الْمَنَائِيَّةُ
prevertebral muscles	العَضَلَاتُ أَمَامَ الْفِقَرَاتِ	red muscle	عَضَلَةٌ خُمْرَاءُ
procerus muscle	العَضَلَةُ النَّاحِلَةُ	Reisseisen's muscles	عَضَلَاتُ رَيْسِيْسِن (العَضَلَاتُ الْمَنَسَاءُ لِلْفُصِّيَّاتِ)
pronator muscle round	العَضَلَةُ الْكَائِبَةُ الْمُدَوَّرَةُ	ribbon muscles (musculi infrahyoidei)	العَضَلَاتُ الشَّرِيطِيَّةُ (العَضَلَاتُ تَحْتَ اللَّائِيَّةِ)
proper extensor muscle of fifth digit	العَضَلَةُ الْمُخْصُوصَةُ لِلْخِنْصَرِ	rider's muscles	عَضَلَاتُ الْفَارَسِ (العَضَلَاتُ الْمُقَرَّبَةُ لِلْفَجْدِ)
pterygopharyngeal muscle (pars pterygopharyngea musculi constrictoris pharyngis superioris)	الْجَنْجَائِيَّةُ الْبُلْعُومِيَّةُ (الْجُزْءُ الْجَنْجَائِيُّ الْبُلْعُومِيُّ لِلْعَضَلَةِ الْعُلْوِيَّةِ الْمَضْغِيَّةِ لِلْبَلْعُومِ)	Riolan's muscle (1. musculus cremaster 2. ciliary muscle)	عَضَلَةُ رِيُولَان (1. العَضَلَةُ الْمُسْمَرَّةُ 2. العَضَلَةُ الْهَدْيِيَّةُ)
pubicoperitoneal muscle (ligamentum interfoveolare)	العَضَلَةُ الْعَانِيَّةُ السَّفَاقِيَّةُ (الرِّبَاطُ بَيْنَ الثُّغَرَاتِ)	risorius muscle	العَضَلَةُ الضَّحِكِيَّةُ
pubococcygeal muscle	العَضَلَةُ الْعَانِيَّةُ الْمُضْمِصِيَّةُ	rotator muscle	العَضَلَةُ الْمُدِيرَةُ
		rotator muscles of neck	العَضَلَاتُ الْمُدِيرَةُ لِلرَّقَبَةِ
		rotator muscles of thorax	العَضَلَاتُ الْمُدِيرَةُ لِلصَّدْرِ
		Rouget's muscle	عَضَلَةُ رُوْجِي (الْجُزْءُ الْمُدَوَّرُ مِنَ الْعَضَلَةِ الْهَدْيِيَّةِ)
		Ruysch's muscle	عَضَلَةُ رُوَيْش (النَّسِيجُ الْعَضَلِيُّ لِقَاعِ الرَّجَمِ)
		sacrospinal muscle (musculus erector spinae)	

العَضَلَةُ العُجْزِيَّةُ السُّوَكِيَّةُ (العَضَلَةُ التَّامِيَّةُ لِلسَّنَائِين)
 salpingopharyngeal muscle العَضَلَةُ النَّفِيرِيَّةُ البُلْعُومِيَّةُ
 Santorini's muscle (1. musculus risorius 2. musculus
 incisurae helici) عَضَلَةُ سَانُورِينِي (1. العَضَلَةُ الصُّحْكِيَّةُ
 2. العَضَلَةُ التَّلْمِيَّةُ الحَنَازِيَّةُ)
 sartorius muscle العَضَلَةُ الحَيَاطِيَّةُ
 semimembranous muscle العَضَلَةُ الْغِشَائِيَّةُ النَّصْفُ
 semispinal muscle العَضَلَةُ السُّوَكِيَّةُ النَّصْفِيَّةُ
 semispinal muscle of head العَضَلَةُ السُّوَكِيَّةُ النَّصْفِيَّةُ
 للرَّأْسِ
 semispinal muscle of neck العَضَلَةُ السُّوَكِيَّةُ النَّصْفِيَّةُ
 للرِّقَبَةِ
 semispinal muscle of thorax العَضَلَةُ السُّوَكِيَّةُ النَّصْفِيَّةُ
 للضُّلْعِ
 semitendinous muscle العَضَلَةُ الْوَرْتِيَّةُ النَّصْفُ
 septal papillary muscles of right ventricle
 العَضَلَاتُ الْحَلَمِيَّةُ الْحَاجِزِيَّةُ لِلْبُطْنِ الْأَيْمَنِ
 short abductor muscle of thumb العَضَلَةُ الْقَصِيرَةُ
 الْمُبَعِّدَةُ لِإِثْمَامِ الْيَدِ
 short adductor muscle العَضَلَةُ الْمُقَرَّبَةُ الْقَصِيرَةُ
 short anconeus muscle العَضَلَةُ الْمِرْقَاقِيَّةُ الْقَصِيرَةُ
 short extensor muscle of great toe العَضَلَةُ الْقَصِيرَةُ
 الْبَاسِطَةُ لِإِثْمَامِ الْقَدَمِ
 short extensor muscle of thumb العَضَلَةُ الْبَاسِطَةُ
 الْقَصِيرَةُ لِإِثْمَامِ الْيَدِ
 short extensor muscle of toes العَضَلَةُ الْبَاسِطَةُ
 الْقَصِيرَةُ لِأَصَابِعِ الْقَدَمِ
 short fibular muscle العَضَلَةُ السُّطُورِيَّةُ الْقَصِيرَةُ
 short flexor muscle of great toe العَضَلَةُ الْقَصِيرَةُ
 الْمُثْنِيَّةُ لِإِثْمَامِ الْقَدَمِ
 short flexor muscle of little finger العَضَلَةُ الْقَصِيرَةُ
 الْمُثْنِيَّةُ لِلخُنْصَرِ
 short flexor muscle of little toe العَضَلَةُ الْقَصِيرَةُ
 الْمُثْنِيَّةُ لَخُنْصَرِ الْقَدَمِ
 short flexor muscle of thumb العَضَلَةُ الْقَصِيرَةُ الْمُثْنِيَّةُ
 لِإِثْمَامِ الْيَدِ

العَضَلَةُ الْقَصِيرَةُ الْمُثْنِيَّةُ
 لِأَصَابِعِ الْقَدَمِ
 short levator muscles of ribs العَضَلَاتُ الْقَصِيرَةُ
 الرَّافِعَةُ لِلْأَضْلَاعِ
 short palmar muscle العَضَلَةُ الرَّاحِيَّةُ الْقَصِيرَةُ
 short peroneal muscle العَضَلَةُ السُّطُورِيَّةُ الْقَصِيرَةُ
 short rotator muscles العَضَلَاتُ الْمُدِيرَةُ الْقَصِيرَةُ
 skeletal muscles العَضَلَاتُ الْهَيْكَلِيَّةُ
 slow muscle (red muscle) عَضَلَةٌ بَطِيئَةٌ (عَضَلَةٌ حُمْرَاءُ)
 smaller pectoral muscle العَضَلَةُ الصَّدْرِيَّةُ الصَّغِيرَةُ
 smaller psoas muscle العَضَلَةُ الْقَطْنِيَّةُ الصَّغِيرَةُ
 smallest adductor muscle العَضَلَةُ الْمُقَرَّبَةُ الصَّغْرَى
 smallest scalene muscle العَضَلَةُ الْأَحْمَعِيَّةُ الصَّغْرَى
 smooth muscle عَضَلَةٌ مَلْسَاءُ
 soleus muscle العَضَلَةُ التَّلِيَّةُ
 somatic muscles (musculi skeleti) العَضَلَاتُ الْجِسْمِيَّةُ
 (العَضَلَاتُ الْهَيْكَلِيَّةُ)
 sphincter muscle عَضَلَةٌ مَضْرَّةُ
 sphincter muscle of bile duct العَضَلَةُ الْمَضْرَّةُ لِقَنَاوِ
 الصَّفْرَاءِ
 sphincter muscle of hepatopancreatic ampulla
 العَضَلَةُ الْمَضْرَّةُ لِلْأُمْبُولَةِ الْكَبِيرَةِ الْبَنْكَرِيَّاسِيَّةِ
 sphincter muscle of membranous urethra العَضَلَةُ
 الْمَضْرَّةُ لِلْإِخْلِيلِ الْغِشَائِيِّ
 sphincter muscle of pupil العَضَلَةُ الْمَضْرَّةُ لِلْحَدَقَةِ
 sphincter muscle of pylorus العَضَلَةُ الْمَضْرَّةُ لِلْبَرَّابِ
 sphincter muscle of urethra العَضَلَةُ الْمَضْرَّةُ لِلْإِخْلِيلِ
 sphincter muscle of urinary bladder العَضَلَةُ الْمَضْرَّةُ
 لِلْمَثَانَةِ
 spinal muscle العَضَلَةُ السُّوَكِيَّةُ
 splenius muscle of head العَضَلَةُ الطَّاحِلَةُ الرَّأْسِيَّةُ
 splenius muscle of neck العَضَلَةُ الطَّاحِلَةُ الْعُنُقِيَّةُ
 stapedius muscle العَضَلَةُ الرِّكَابِيَّةُ
 sternal muscle العَضَلَةُ الْقَصِيَّةُ
 sternocleidomastoid muscle العَضَلَةُ الْقَصِيَّةُ التَّرْقُوتِيَّةُ
 الْحَشَائِيَّةُ

sternohyoid muscle	العَضَلَةُ القَصِيَّةُ اللاميَّة	temporal muscle	العَضَلَةُ الصَّدْغِيَّة
sternomastoid muscle	العَضَلَةُ القَصِيَّةُ الحُشَائِيَّة	temporoparietal muscle	العَضَلَةُ الصَّدْغِيَّةُ الجِدَارِيَّة
sternothyroid muscle	العَضَلَةُ القَصِيَّةُ الدَّرْقِيَّة	tensor muscle of fascia lata	العَضَلَةُ الْمُوتِرَةُ لِلْفَاقَةِ العَرِيضَةِ
strap muscles	العَضَلَاتُ الإِسَارِيَّة (للرُّقَبَةِ)	tensor muscle of tympanic membrane, tensor muscle of tympanum	العَضَلَةُ الْمُوتِرَةُ لِعِشَاءِ الطُّبَل
striated muscle (striped muscle)	عَضَلَةٌ مُحَطَّطَةٌ	tensor muscle of velum palatinum	العَضَلَةُ الْمُوتِرَةُ لَشِرَاعِ الحَنَكِ
striped muscle (musculus skeleti)	عَضَلَةٌ مُحَطَّطَةٌ (عَضَلَةٌ هَيْكَلِيَّة)	teres major muscle	العَضَلَةُ المَدَوَّرَةُ الكَبِيرَةُ
styloglossus muscle	العَضَلَةُ الإِثْرِيَّةُ اللِّسَانِيَّة	teres minor muscle	العَضَلَةُ المَدَوَّرَةُ الصَّغِيرَةُ
stylohyoid muscle	العَضَلَةُ الإِثْرِيَّةُ اللاميَّة	thenar muscles (abductor-flexor muscles of the thumb)	عَضَلَاتُ الرَّاغَةِ (العَضَلَتَانِ الْمُثْنِيَّةُ والمَقَرَّتَةُ لِإِثْهَامِ اليَدِ)
stylopharyngeus muscle	العَضَلَةُ الإِثْرِيَّةُ البَلْعَوِيَّة	third fibular muscle, third peroneal muscle	العَضَلَةُ السَّاقِيَّةُ الثَّالِثَةُ
subclavius muscle	العَضَلَةُ تَحْتَ التَّرْقُوَّة	thyroarytenoid muscle	العَضَلَةُ الدَّرْقِيَّةُ الطَّرْجَهَائِيَّة
subcostal muscle	العَضَلَةُ تَحْتَ الضِّلْع	thyroepiglottic muscle	العَضَلَةُ الدَّرْقِيَّةُ اللِّسَانِ وَمِزَامَرِيَّة
subscapular muscle	العَضَلَةُ تَحْتَ الكَتِف	thyrohyoid muscle	العَضَلَةُ الدَّرْقِيَّةُ اللاميَّة
subvertebral muscle	العَضَلَةُ تَحْتَ الفَقَار	thyropharyngeal muscle	العَضَلَةُ الدَّرْقِيَّةُ البَلْعَوِيَّة
superciliary depressor muscle	العَضَلَةُ الخَافِضَةُ لِلحَاجِبِ	tonic muscle	عَضَلَةٌ مُوتِرَةٌ
superficial flexor muscle of fingers	العَضَلَةُ السَّطْحِيَّةُ الْمُثْنِيَّةُ لِإِثْهَامِ اليَدِ	tracheal muscle	العَضَلَةُ الرُّغَامِيَّة
superficial transverse muscle of perineum	العَضَلَةُ المُسَعَّرِيَّةُ العِجَازِيَّةُ السَّطْحِيَّة	trachelomastoid muscle (musculus longissimus capitis)	العَضَلَةُ الرَّقِيبَةُ الحُشَائِيَّةُ (العَضَلَةُ الطُّوْلَى الرَّأْسِيَّة)
superior auricular muscle	العَضَلَةُ الأُذُنِيَّةُ العُلْوِيَّة	transverse arytenoid muscle	العَضَلَةُ الطَّرْجَهَائِيَّةُ المُسْتَعْرِضَةُ
superior constrictor muscle of pharynx	العَضَلَةُ المُضَبِّقَةُ البَلْعَوِيَّةُ العُلْوِيَّة	transverse muscle of abdomen	العَضَلَةُ المُسْتَعْرِضَةُ البَطْنِيَّة
superior gemellus muscle	العَضَلَةُ التَّرَامِيَّةُ العُلْوِيَّة	transverse muscle of auricle	العَضَلَةُ المُسْتَعْرِضَةُ الأُذُنِيَّة
superior longitudinal muscle of tongue	العَضَلَةُ الطُّوْلَانِيَّةُ العُارِيَّةُ اللِّسَانِ	transverse muscle of chin	العَضَلَةُ المُسْتَعْرِضَةُ الذَّقْنِيَّة
superior oblique muscle of eyeball	العَضَلَةُ المَائِلَةُ العُورِيَّةُ لِلْمُقَدَّة	transverse muscle of nape	العَضَلَةُ المُسْتَعْرِضَةُ القَفَوِيَّة
superior tarsal muscle	عَضَلَةُ رُؤْسِ الجَفَنِ العُلْوِي	transverse muscle of thorax	العَضَلَةُ المُسْتَعْرِضَةُ الصَّدْرِيَّة
supinator muscle	العَضَلَةُ البَاسِطَةُ	transverse muscle of tongue	العَضَلَةُ المُسْتَعْرِضَةُ اللِّسَانِيَّة
suprahyoid muscles	العَضَلَاتُ فَوْقَ اللَّامِي	transversospinal muscle	العَضَلَةُ المُسْتَعْرِضَةُ السُّوَكِيَّة
supraspinous muscle	العَضَلَةُ فَوْقَ السُّوَكِ		
suspensory muscle of duodenum	العَضَلَةُ المُعَلِّقَةُ لِلإِثْنَاعَشْرِي		
synergic muscles, synergistic muscles	عَضَلَاتُ مُتَاَزِرَةٍ		

trapezius muscle	العَضَلَةُ شِبْهُ المُنْحَرَفَةِ	muscular triangle	المُثَلَّثُ العَضَلِيّ
triangular muscle (musculus triangularis)	العَضَلَةُ المثلثة	muscular tubercle of atlas (tuberculum anterius atlantis)	الحُدَيْيَةُ العَضَلِيَّةُ للفَهْقَةِ (الحُدَيْيَةُ الأَمَامِيَّةُ للفَهْقَةِ)
triceps muscle of arm	العَضَلَةُ الثَلَاثِيَّةُ الرَّؤُوسِ العَضْدِيَّةُ	muscular tunic (tunica muscularis)	الغِلَالَةُ العَضَلِيَّةُ
triceps muscle of calf	العَضَلَةُ الثَلَاثِيَّةُ الرَّؤُوسِ الرَّبْلِيَّةُ	muscularis external (tunica muscularis)	ظَاهِرُ العَضَلَةِ (الغِلَالَةُ العَضَلِيَّةُ)
twitch muscle	عَضَلَةٌ نَفْصِيَّةٌ	musculi TA [pl. musculus]	عَضَلَاتٌ [ف: عَضَلَةٌ]
unipennate muscle	العَضَلَةُ الأَحَادِيَّةُ الوَتَرُ	musculi abdominis TA	العَضَلَاتُ البَطْنِيَّةُ
unitary muscle	عَضَلَةٌ وَحْدَوِيَّةٌ	musculi arrectores pilorum TA	العَضَلَاتُ الْمُقَفَّةُ للشَّعْرِ
unstriated muscle (involuntary muscle)	عَضَلَةٌ لَامُحَظَّطَةٌ (عَضَلَةٌ لَارَادِيَّةٌ)	musculi auricularii TA	عَضَلَاتُ الأُذُنِ
ventral sacrococcygeal muscle	العَضَلَةُ العَجْرِيَّةُ العُصْعُصِيَّةُ البُطْنَانِيَّةُ	musculi bulbi TA	عَضَلَاتُ المُقَلَّةِ
vertical muscle of tongue	عَضَلَةُ اللِّسَانِ العَمُودِيَّةُ	musculi capitis TA	عَضَلَاتُ الرَّأْسِ
vestigial muscle	عَضَلَةٌ أَثَارِيَّةٌ	musculi coccygei	العَضَلَاتُ العُصْعُصِيَّةُ
visceral muscle	عَضَلَةٌ حَسَوِيَّةٌ	musculi colli TA	العَضَلَاتُ الرَّقِيَّةُ
vocal muscle	العَضَلَةُ الصَّوْتِيَّةُ	musculi diaphragmatis pelvis TA	العَضَلَاتُ الحِجَابِيَّةُ الحَوْضِيَّةُ
volar interosseous muscles	العَضَلَاتُ الرَّاحِيَّةُ بَيْنَ العِظَامِ	musculi diaphragmatis urogenitalis TA	العَضَلَاتُ الحِجَابِيَّةُ البَوْلِيَّةُ التَّنَاسُلِيَّةُ
voluntary muscle	عَضَلَةٌ إِرَادِيَّةٌ	musculi dorsi TA	عَضَلَاتُ الظَّهْرِ
white muscle	عَضَلَةٌ بَيضاء	musculi extremitatis inferioris	عَضَلَاتُ الطَّرَفِ السُّفْلِيِّ
Wilson's muscle (musculus sphincter urethrae)	عَضَلَةُ ويلسون (العَضَلَةُ المَصْرَّةُ الإِخْلِيَّةُ)	musculi extremitatis superioris	عَضَلَاتُ الطَّرَفِ العُلْوِيِّ
yoked muscles	عَضَلَاتٌ مُقْتَرَنَةٌ	musculi faciales et masticatories	العَضَلَاتُ الوُجْهِيَّةُ والمَضْغِيَّةُ
zygomatic muscle	العَضَلَةُ الوُجْهِيَّةُ	musculi incisivi labii inferioris	العَضَلَاتُ القَاطِعِيَّةُ للشِّفَةِ السُّفْلِيَّةِ
muscular; muscularis	عَضَلِيّ	musculi incisivi labii superioris	العَضَلَاتُ القَاطِعِيَّةُ للشِّفَةِ العُلْوِيَّةِ
muscular coat (tunica muscularis)	الغِلَالَةُ العَضَلِيَّةُ	musculi infracostales (musculi subcostales)	العَضَلَاتُ تَحْتَ المِأْوِيَّةِ
muscular funnel	القَنْعُ العَضَلِيّ (العَضَلَاتُ العِن)	musculi infrahyoidei TA	العَضَلَةُ تَحْتَ اللَّامِيَّةِ
muscular layer of fallopian tube	الطَّبَقَةُ العَضَلِيَّةُ لِلرُّفِ	musculi intercostales externi TA	العَضَلَاتُ الوَرَبِيَّةُ الظَّاهِرَةُ
muscular mass	الكُتْلَةُ العَضَلِيَّةُ	musculi intercostales interni TA	العَضَلَاتُ الوَرَبِيَّةُ
muscular segment (myotome)	قِطْعَةٌ عَضَلِيَّةٌ (قِطْعَةُ عَضَلِيَّة)		
muscular sulcus of tympanic cavity	التَّخَمُ المَنْصِلِيّ لِلجُوفِ الطَّابِلِيّ		
muscular system	الجِهَازُ العَضَلِيّ		

الغائرة
 musculi intercostales intimi TA العَصَلَاتُ الْوَرِيَّةُ
 العميقة
 musculi interossei dorsales manus TA العَصَلَاتُ
 الظُّهْرَانِيَّةُ بَيْنَ عِظَامِ الْيَدِ
 musculi interossei dorsales pedis TA العَصَلَاتُ
 الظُّهْرَانِيَّةُ بَيْنَ عِظَامِ الْقَدَمِ
 musculi interossei palmares TA العَصَلَاتُ الرَّاحِيَّةُ
 بَيْنَ الْعِظَامِ
 musculi interossei plantares TA العَصَلَاتُ
 الْأَخْمَصِيَّةُ بَيْنَ الْعِظَامِ
 musculi interossei volares TA العَصَلَاتُ الرَّاحِيَّةُ بَيْنَ
 الْعِظَامِ
 musculi interspinales cervicis TA العَصَلَاتُ بَيْنَ
 الْأَشْوَالِ الْعُنُقِيَّةِ
 musculi interspinales lumborum TA العَصَلَاتُ بَيْنَ
 الْأَشْوَالِ الْقَطَنِيَّةِ
 musculi interspinales TA العَصَلَاتُ بَيْنَ الْأَشْوَالِ
 musculi interspinales thoracis TA العَصَلَاتُ بَيْنَ
 الْأَشْوَالِ الصَّدْرِيَّةِ
 musculi intertransversarii anteriores TA العَصَلَاتُ بَيْنَ
 الْمُسْتَعْرِضَاتِ الصَّدْرِيَّةِ الْأَمَامِيَّةِ
 musculi intertransversarii anteriores cervicis TA
 العَصَلَاتُ الْأَمَامِيَّةُ بَيْنَ الْمُسْتَعْرِضَاتِ الرَّقِيبَةِ
 musculi intertransversarii laterales TA العَصَلَاتُ
 الْوَحْشِيَّةُ بَيْنَ الْمُسْتَعْرِضَاتِ
 musculi intertransversarii laterales lumborum
 TA العَصَلَاتُ الْوَحْشِيَّةُ بَيْنَ الْمُسْتَعْرِضَاتِ الْقَطَنِيَّةِ
 musculi intertransversarii mediales TA العَصَلَاتُ
 الْإِنْسِيَّةُ بَيْنَ الْمُسْتَعْرِضَاتِ
 musculi intertransversarii mediales lumborum
 TA العَصَلَاتُ الْإِنْسِيَّةُ بَيْنَ الْمُسْتَعْرِضَاتِ الْقَطَنِيَّةِ
 musculi intertransversarii TA العَصَلَاتُ بَيْنَ
 الْمُسْتَعْرِضَاتِ
 musculi intertransversarii posteriores TA العَصَلَاتُ
 الْخَلْفِيَّةُ بَيْنَ الْمُسْتَعْرِضَاتِ

musculi intertransversarii posteriores cervicis
 TA العَصَلَاتُ الْخَلْفِيَّةُ بَيْنَ الْمُسْتَعْرِضَاتِ الرَّقِيبَةِ
 musculi intertransversarii thoracis TA العَصَلَاتُ
 بَيْنَ الْمُسْتَعْرِضَاتِ الصَّدْرِيَّةِ
 musculi laryngis TA عَصَلَاتُ الْحَنَجَرَةِ
 musculi levatores costarum breves TA العَصَلَاتُ
 الْقَصِيرَةُ الرَّافِعَةُ لِلْأَضْلَاعِ
 musculi levatores costarum longi TA العَصَلَاتُ
 الطَّوِيلَةُ الرَّافِعَةُ لِلْأَضْلَاعِ
 musculi levatores costarum TA العَصَلَاتُ الرَّافِعَةُ
 لِلْأَضْلَاعِ
 musculi linguae TA عَصَلَاتُ اللِّسَانِ
 musculi lumbricales manus TA العَصَلَاتُ الْخَرَّاطِيَّةُ
 لِلْيَدِ
 musculi lumbricales pedis TA العَصَلَاتُ الْخَرَّاطِيَّةُ
 لِلْقَدَمِ
 musculi membri inferioris TA عَصَلَاتُ الطَّرْفَيْنِ
 السُّفْلَيْنِ
 musculi membri superioris TA عَصَلَاتُ الطَّرْفَيْنِ
 الْعُلَوَيْنِ
 musculi multifidi TA العَصَلَاتُ الْعَدِيدَةُ الْفُلُوحِ
 musculi oculi عَصَلَاتُ الْمُقَلَّةِ
 musculi ossiculorum auditoriorum TA عَصَلَاتُ
 عَظْمَاتِ الْأُذُنِ
 musculi ossis hyoidei عَصَلَاتُ الْعَظْمِ الْأَمِّي
 musculi palati TA عَصَلَاتُ الْحَنَكِ
 musculi palati et faucium TA عَصَلَاتُ الْحَنَكِ
 وَالْحَلَقِ
 musculi papillares TA العَصَلَاتُ الْحَلِيبِيَّةُ
 musculi papillares septales ventriculi dextri TA
 العَصَلَاتُ الْحَلِيبِيَّةُ الْحَاجِزِيَّةُ لِلْبَطْنِ الْأَيْمَنِ
 musculi pectinati TA العَصَلَاتُ الْوَدَعَوِيَّةُ
 musculi perineales TA, musculi perinei TA
 العَصَلَاتُ الْوَجَائِيَّةُ
 musculi rotatores TA العَصَلَاتُ الْمُدِيرَةُ
 musculi rotatores breves العَصَلَاتُ الْمُدِيرَةُ الْقَصِيرَةُ

musculi rotatores cervicis TA	العَصَلَاتُ المُدِيرَةُ الرَّيَّةِ	عَصَلِي جُلْدِي	musculotegumentary
musculi rotatores longi	العَصَلَاتُ المُدِيرَةُ الطَّوِيلَةُ	عَصَلِي وَتَرِي	musculotendinous
musculi rotatores lumborum TA	العَصَلَاتُ المُدِيرَةُ القَطَنِيَّةُ	كَفَّةٌ عَصَلِيَّةٌ وَتَرِيَّةٌ	musculotendinous cuff
musculi rotatores thoracis TA	العَصَلَاتُ المُدِيرَةُ الصَّدْرِيَّةُ	متعلق بالتوتر العَصَلِي	musculotonic
musculi skeleti TA	العَصَلَاتُ الهَيْكَلِيَّةُ	عَصَلَةٌ [ج: عَصَلَات]	musculus TA [pl. musculi]
musculi subcostales TA	العَصَلَاتُ تَحْتَ الضِّلْعِيَّةِ	musculus abductor digiti minimi manus TA	العَصَلَةُ المُبْعَدَةُ لِحَنْصِرِ اليَدِ
musculi suboccipitales TA	العَصَلَاتُ تَحْتَ القَذَالِيَّةِ	musculus abductor digiti minimi pedis TA	العَصَلَةُ المُبْعَدَةُ لِحَنْصِرِ القَدَمِ
musculi suprahyoidei TA	العَصَلَاتُ فَوْقَ اللِّامِي	musculus abductor digiti quinti manus	العَصَلَةُ المُبْعَدَةُ لِحَنْصِرِ اليَدِ
musculi thoracis TA	العَصَلَاتُ الصَّدْرِيَّةُ	musculus abductor digiti quinti pedis	العَصَلَةُ المُبْعَدَةُ لِحَنْصِرِ القَدَمِ
musculo-	سابقة بمعنى عَصَلِي	musculus abductor hallucis TA	العَصَلَةُ المُبْعَدَةُ لِإِبْهَامِ القَدَمِ
musculoaponeurotic	عَصَلِي سِنْفَاقِي	musculus abductor pollicis brevis TA	العَصَلَةُ المُبْعَدَةُ لِإِبْهَامِ اليَدِ
musculocutaneous	عَصَلِي جُلْدِي	musculus abductor pollicis longus TA	العَصَلَةُ الطَّوِيلَةُ المُبْعَدَةُ لِإِبْهَامِ اليَدِ
musculocutaneous nerve	العَصَبُ العَصَلِي الجُلْدِي	musculus adductor brevis TA	العَصَلَةُ المُقَرَّبَةُ القَصِيرَةُ
musculocutaneous nerve of foot	العَصَبُ العَصَلِي الجُلْدِي القَدَمِي	musculus adductor hallucis TA	العَصَلَةُ المُقَرَّبَةُ لِإِبْهَامِ القَدَمِ
musculocutaneous nerve of leg	العَصَبُ العَصَلِي الجُلْدِي السَّاقِي	musculus adductor longus TA	العَصَلَةُ المُقَرَّبَةُ الطَّوِيلَةُ
musculodermic	عَصَلِي جُلْدِي	musculus adductor magnus TA	العَصَلَةُ المُقَرَّبَةُ الكَبِيرَةُ
musculoelastic	عَصَلِي مَرِن	musculus adductor minimus TA	العَصَلَةُ المُقَرَّبَةُ القَصِيرَةُ
musculofascial	عَصَلِي لِفَافِي	musculus adductor pollicis TA	العَصَلَةُ المُقَرَّبَةُ لِإِبْهَامِ اليَدِ
musculofibrous	عَصَلِي لَيْفِي	musculus adductor pollicis TA	العَصَلَةُ المُقَرَّبَةُ لِإِبْهَامِ اليَدِ
musculointestinal	عَصَلِي مَعَوِي	musculus adductor pollicis TA	العَصَلَةُ المُقَرَّبَةُ لِإِبْهَامِ اليَدِ
musculomembranous	عَصَلِي عِشَانِي	musculus adductor pollicis TA	العَصَلَةُ المُقَرَّبَةُ لِإِبْهَامِ اليَدِ
musculophrenic	عَصَلِي جِجَافِي	musculus adductor pollicis TA	العَصَلَةُ المُقَرَّبَةُ لِإِبْهَامِ اليَدِ
musculophrenic artery	الشَّرْيَانُ العَصَلِي الجِجَافِي	musculus adductor pollicis TA	العَصَلَةُ المُقَرَّبَةُ لِإِبْهَامِ اليَدِ
musculorachidian	1. عَصَلِي نُخَاعِي 2. عَصَلِي شَوْكِي	musculus adductor pollicis TA	العَصَلَةُ المُقَرَّبَةُ لِإِبْهَامِ اليَدِ
musculoskeletal	عَصَلِي هَيْكَلِي	musculus adductor pollicis TA	العَصَلَةُ المُقَرَّبَةُ لِإِبْهَامِ اليَدِ
musculoskeletal system	الجِهَازُ العَصَلِي الهَيْكَلِي	musculus adductor pollicis TA	العَصَلَةُ المُقَرَّبَةُ لِإِبْهَامِ اليَدِ
musculospiral	عَصَلِي سَلَزُونِي	musculus adductor pollicis TA	العَصَلَةُ المُقَرَّبَةُ لِإِبْهَامِ اليَدِ
musculospiral groove (sulcus nervi radialis)	التَّلَمُ العَصَلِي السَلَزُونِي (تَلَمُ العَصَبِ الكُنْبُرِي)	musculus adductor pollicis TA	العَصَلَةُ المُقَرَّبَةُ لِإِبْهَامِ اليَدِ
musculospiral (nervus radialis)	العَصَبُ العَصَلِي الحَلَزُونِي (العَصَبُ الكُنْبُرِي)	musculus adductor pollicis TA	العَصَلَةُ المُقَرَّبَةُ لِإِبْهَامِ اليَدِ
		musculus adductor pollicis TA	العَصَلَةُ المُقَرَّبَةُ لِإِبْهَامِ اليَدِ

musculus articularis TA عَصَلَةُ مَفْصِلِيَّة

musculus aryepiglotticus TA العَصَلَةُ الطَّرْجَهَالِيَّةُ
اللِّسَانِ مِزْمَارِيَّة

musculus arytenoideus obliquus العَصَلَةُ الطَّرْجَهَالِيَّةُ
الْمَائِلَةُ

musculus arytenoideus obliquus TA العَصَلَةُ
الطَّرْجَهَالِيَّةُ الْمَائِلَةُ

musculus arytenoideus transversus العَصَلَةُ
الطَّرْجَهَالِيَّةُ الْمُسْتَعْرِضَةُ

musculus arytenoideus transversus TA العَصَلَةُ
الطَّرْجَهَالِيَّةُ الْمُسْتَعْرِضَةُ

musculus auricularis anterior TA العَصَلَةُ الْأُذُنِيَّةُ
الْأَمَامِيَّةُ

musculus auricularis posterior TA العَصَلَةُ الْأُذُنِيَّةُ
الْخَلْفِيَّةُ

musculus auricularis superior TA العَصَلَةُ الْأُذُنِيَّةُ
الْعُلَوِيَّةُ

musculus biceps brachii TA العَصَلَةُ ذَاتُ الرَّأْسَيْنِ
العَضْدِيَّةُ

musculus biceps femoris TA العَصَلَةُ ذَاتُ الرَّأْسَيْنِ
الْفَخْذِيَّةُ

musculus bipennatus TA العَصَلَةُ ذَاتُ الْوَتَرَيْنِ

musculus brachialis TA العَصَلَةُ العَضْدِيَّةُ

musculus brachioradialis TA العَصَلَةُ العَضْدِيَّةُ
الْكُعْبُرِيَّةُ

musculus broncho-esophageus TA العَصَلَةُ الْقَصَبِيَّةُ
الْمَرِيئِيَّةُ

musculus buccinator TA العَصَلَةُ الْمِبْرَقَةُ

musculus buccopharyngeus العَصَلَةُ الشَّدِيَّةُ الْبُلْعُومِيَّةُ

musculus bulbocavernosus العَصَلَةُ الْبَصَلِيَّةُ الْكَهْوَئِيَّةُ

musculus bulbospongiosus TA العَصَلَةُ الْبَصَلِيَّةُ
الْإِسْفَنْجِيَّةُ

musculus ceratocricoides TA العَصَلَةُ الْقَرْنِيَّةُ الدَّرَقِيَّةُ
الْحَلَقِيَّةُ

musculus ceratopharyngeus (pars ceratopharyngea
musculi constrictoris pharyngis medii) العَصَلَةُ الْقَرْنِيَّةُ

الْبُلْعُومِيَّةُ (الْجُزْءُ الْقَرْنِيُّ الْبُلْعُومِيُّ لِلْعَصَلَةِ الْوُسْطَى الْمُضَيِّقَةُ
لِلْبُلْعُومِ)

musculus chondroglossus TA العَصَلَةُ الْعُضْرُوفِيَّةُ
اللسانية

musculus chondropharyngeus (pars
chondropharyngea musculi constrictoris pharyngis
medii) العَصَلَةُ الْعُضْرُوفِيَّةُ الْبُلْعُومِيَّةُ (الْجُزْءُ الْعُضْرُوفِيُّ
الْبُلْعُومِيُّ لِلْعَصَلَةِ الْوُسْطَى الْمُضَيِّقَةُ لِلْبُلْعُومِ)

musculus ciliaris TA العَصَلَةُ الْهَدْيِيَّةُ

musculus coccygeus TA العَصَلَةُ الْعَضْصِيَّةُ

musculus compressor naris (pars transversus
musculi nasalis) العَصَلَةُ الْمُعَصِّرَةُ لِلْمَنْخَرِ (الْجُزْءُ
الْمُسْتَعْرِضُ لِلْعَصَلَاتِ الْأَنْفِيَّةِ)

musculus constrictor pharyngis interior TA العَصَلَةُ الْمُضَيِّقَةُ الْبُلْعُومِيَّةُ السُّفْلِيَّةُ

musculus constrictor pharyngis medius TA العَصَلَةُ
الْمُضَيِّقَةُ الْبُلْعُومِيَّةُ الْوُسْطَى

musculus constrictor pharyngis superior TA العَصَلَةُ الْمُضَيِّقَةُ الْبُلْعُومِيَّةُ الْعُلَوِيَّةُ

musculus coracobrachialis TA العَصَلَةُ الْغُرَابِيَّةُ
العَضْدِيَّةُ

musculus corrugator supercilii TA العَصَلَةُ الْمُعْضِنَةُ
لِلْحَاجِبِ

musculus cremaster TA العَصَلَةُ الْمُسَرَّةُ

musculus cricoarytenoideus lateralis TA العَصَلَةُ
الْجَاوِيَّةُ الطَّرْجَهَالِيَّةُ الرَّحْطِيَّةُ

musculus cricoarytenoideus posterior TA العَصَلَةُ
الْجَاوِيَّةُ الطَّرْجَهَالِيَّةُ الْحَاوِيَّةُ

musculus cricopharyngeus (pars cricopharyngea
musculi constrictoris pharyngis inferioris) العَصَلَةُ
الْجَلَقِيَّةُ الْبُلْعُومِيَّةُ (الْجُزْءُ الْجَلَقِيُّ الْبُلْعُومِيُّ لِلْعَصَلَةِ الْبُلْعُومِيَّةِ
الْمُضَيِّقَةِ السُّفْلِيَّةِ)

musculus cricothyroideus TA العَصَلَةُ الْجَلَقِيَّةُ الدَّرَقِيَّةُ

musculus cruciatus TA عَصَلَةُ مُتَصَالِيَّةُ الْأَلْيَافِ

musculus cutaneus TA عَصَلَةُ جِلْدِيَّةُ

musculus dartos TA العَصَلَةُ السَّلْجَبِيَّةُ

musculus deltoideus TA العَصَلَةُ الدَّالِيَّةُ
 musculus depressor anguli oris TA العَصَلَةُ الْخَافِضَةُ
 لِرَاوِيَةِ الْفَمِ
 musculus depressor labii inferioris TA العَصَلَةُ
 الْخَافِضَةُ لِلشَّفَةِ السُّفْلِيَّةِ
 musculus depressor septi nasi TA العَصَلَةُ الْخَافِضَةُ
 لِحَاجِزِ الْأَنْفِ
 musculus depressor supercilii TA العَصَلَةُ الْخَافِضَةُ
 لِلْحَاجِبِ
 musculus detrusor vesicae TA العَصَلَةُ النَّافِضَةُ
 الْمَثَانِيَّةُ
 musculus digastricus TA العَصَلَةُ ذَاتُ الْبُطْلَيْنِ
 musculus dilator naris (pars alaris muscoli
 nasalis) العَصَلَةُ الْمُوسِّعَةُ لِلْمَنْخَرِ (الْجُزْءُ الْجَنَاحِيُّ لِلْعَصَلَةِ
 الْأَنْفِيَّةِ)
 musculus dilator pupillae TA العَصَلَةُ الْمُوسِّعَةُ
 لِلْحَدَقَةِ
 musculus epicranii TA عَصَلَةُ الْفَرْوَةِ
 musculus epitrochleoanconaeus العَصَلَةُ الْبُكَيرِيَّةُ
 الْمَرْفُوقِيَّةُ
 musculus erector spinae TA العَصَلَةُ النَّاصِبَةُ لِلْسِّنَاسِ
 musculus extensor carpi radialis brevis TA العَصَلَةُ
 الْكُعْبَرِيَّةُ الْقَصِيرَةُ الْبَاسِطَةُ لِلرُّسْغِ
 musculus extensor carpi radialis longus TA العَصَلَةُ
 الْكُعْبَرِيَّةُ الطَّوِيلَةُ الْبَاسِطَةُ لِلرُّسْغِ
 musculus extensor carpi ulnaris TA العَصَلَةُ الرَّنْدِيَّةُ
 الْبَاسِطَةُ لِلرُّسْغِ
 musculus extensor digiti minimi TA, musculus
 extensor digiti quinti proprius العَصَلَةُ الْبَاسِطَةُ
 لِلْخُنْصَرِ
 musculus extensor digitorum brevis TA العَصَلَةُ
 الْبَاسِطَةُ الْقَصِيرَةُ لِلْأَصَابِعِ
 musculus extensor digitorum communis العَصَلَةُ
 الْبَاسِطَةُ الْأَصْلِيَّةُ لِلْأَصَابِعِ
 musculus extensor digitorum longus TA العَصَلَةُ
 الْبَاسِطَةُ الطَّوِيلَةُ لِلْأَصَابِعِ

musculus extensor digitorum TA العَصَلَةُ الْبَاسِطَةُ
 لِلْأَصَابِعِ
 musculus extensor hallucis brevis TA العَصَلَةُ
 الْبَاسِطَةُ الْقَصِيرَةُ لِإِبْهَامِ الْقَدَمِ
 musculus extensor hallucis longus TA العَصَلَةُ
 الْبَاسِطَةُ الطَّوِيلَةُ لِإِبْهَامِ الْقَدَمِ
 musculus extensor indicis TA العَصَلَةُ الْبَاسِطَةُ لِلْسَّبَابَةِ
 musculus extensor indicis proprius العَصَلَةُ الْبَاسِطَةُ
 الْمَخْصُوصَةُ لِلْسَّبَابَةِ
 musculus extensor pollicis brevis TA العَصَلَةُ
 الْبَاسِطَةُ الْقَصِيرَةُ لِإِبْهَامِ الْيَدِ
 musculus extensor pollicis longus TA العَصَلَةُ
 الْبَاسِطَةُ الطَّوِيلَةُ لِإِبْهَامِ الْيَدِ
 musculus fibularis brevis TA العَصَلَةُ الشَّظْوِيَّةُ
 الْقَصِيرَةُ
 musculus fibularis longus TA العَصَلَةُ الشَّظْوِيَّةُ
 الطَّوِيلَةُ
 musculus fibularis tertius TA العَصَلَةُ الشَّظْوِيَّةُ الثَّالِثَةُ
 musculus fixator baseos stapedis العَصَلَةُ الْمُثَبِّتَةُ
 لِقَاعِدَةِ الرُّكَابِيِّ
 musculus flexor carpi radialis TA العَصَلَةُ الْمُثَنِّتَةُ
 الْكُعْبَرِيَّةُ لِلرُّسْغِ
 musculus flexor carpi ulnaris TA العَصَلَةُ الْمُثَنِّتَةُ
 الرَّنْدِيَّةُ لِلرُّسْغِ
 musculus flexor digiti minimi brevis manus TA العَصَلَةُ
 الْمُثَنِّتَةُ الْقَصِيرَةُ لِحُنْصَرِ الْيَدِ
 musculus flexor digiti minimi brevis pedis TA العَصَلَةُ
 الْمُثَنِّتَةُ الْقَصِيرَةُ لِحُنْصَرِ الْقَدَمِ
 musculus flexor digiti quinti brevis manus العَصَلَةُ
 الْمُثَنِّتَةُ الْقَصِيرَةُ لِحُنْصَرِ الْيَدِ
 musculus flexor digiti quinti brevis pedis العَصَلَةُ
 الْمُثَنِّتَةُ الْقَصِيرَةُ لِحُنْصَرِ الْقَدَمِ
 musculus flexor digitorum brevis TA العَصَلَةُ الْمُثَنِّتَةُ
 الْقَصِيرَةُ لِلْأَصَابِعِ
 musculus flexor digitorum longus TA العَصَلَةُ
 الْمُثَنِّتَةُ الطَّوِيلَةُ لِلْأَصَابِعِ

musculus flexor digitorum profundus TA العَصَلَةُ
 المُنْيَةُ العميقة للأصابع
 musculus flexor digitorum sublimis, musculus
 flexor digitorum superficialis TA العَصَلَةُ المُنْيَةُ
 السطحية للأصابع
 musculus flexor hallucis brevis TA العَصَلَةُ المُنْيَةُ
 القصيرة لإبهام القدم
 musculus flexor hallucis longus TA العَصَلَةُ المُنْيَةُ
 الطويلة لإبهام القدم
 musculus flexor pollicis brevis TA العَصَلَةُ المُنْيَةُ
 القصيرة لإبهام اليد
 musculus flexor pollicis longus TA العَصَلَةُ المُنْيَةُ
 الطويلة لإبهام اليد
 musculus flexor tarsi العَصَلَةُ المُنْيَةُ للكاحل
 musculus frontalis (venter frontalis musculi
 occipitofrontalis) العَصَلَةُ الجَبْهِيَّةُ (البطن الجَبْهِيّ للعَصَلَةِ
 الجَبْهِيَّةِ القَلْبِيَّةِ)
 musculus fusiformis TA العَصَلَةُ المِغْزَلِيَّةُ
 musculus gastrocnemius TA عَصَلَةُ السَّاقِ
 musculus gemellus inferior TA العَصَلَةُ الثَّرَائِيَّةُ
 السفلى
 musculus gemellus superior TA العَصَلَةُ الثَّرَائِيَّةُ
 العلوية
 musculus genioglossus TA العَصَلَةُ الذَّقْنِيَّةُ اللِّسَانِيَّةُ
 musculus geniohyoideus TA العَصَلَةُ الذَّقْنِيَّةُ اللَّيَابِيَّةُ
 musculus glossopharyngeus (pars glossopharyngea
 musculi constrictoris pharyngis superioris) العَصَلَةُ
 اللِّسَانِيَّةُ البُلْعُومِيَّةُ (الجزء الأسفليّ البُلْعُومِيّ للعَصَلَةِ البُلْعُومِيَّةِ
 المُضَيِّقَةِ العُلْوِيَّةِ)
 musculus gluteus maximus TA العَصَلَةُ الْكُلُوبِيَّةُ
 الكبرى
 musculus gluteus medius TA العَصَلَةُ الْكُلُوبِيَّةُ الوُسْطَى
 musculus gluteus minimus TA العَصَلَةُ الْكُلُوبِيَّةُ
 الصَّغْرَى
 musculus gluteus quartus العَصَلَةُ الْكُلُوبِيَّةُ الرَّابِعَةُ
 musculus gracilis TA العَصَلَةُ النَّاحِلَةُ (الرَّشِيقَةُ)

musculus helcis major TA العَصَلَةُ الحِتَارِيَّةُ الْكَبِيرَةُ
 musculus helcis minor TA العَصَلَةُ الحِتَارِيَّةُ الصَّغِيرَةُ
 musculus hyoglossus TA العَصَلَةُ اللَّامِيَّةُ اللِّسَانِيَّةُ
 musculus iliacus TA العَصَلَةُ الْحَرْقِيَّةُ
 musculus iliococcygeus TA العَصَلَةُ الْحَرْقِيَّةُ
 العَضْعُصِيَّةُ
 musculus iliocostalis cervicis TA العَصَلَةُ الْحَرْقِيَّةُ
 الضِّلْعِيَّةُ الرَّقِيبَةُ
 musculus iliocostalis dorsi العَصَلَةُ الْحَرْقِيَّةُ الضِّلْعِيَّةُ
 الصَّدْرِيَّةُ
 musculus iliocostalis lumborum TA العَصَلَةُ
 الْحَرْقِيَّةُ الضِّلْعِيَّةُ الْفَطْنِيَّةُ
 musculus iliocostalis TA العَصَلَةُ الْحَرْقِيَّةُ الضِّلْعِيَّةُ
 musculus iliocostalis thoracis TA العَصَلَةُ الْحَرْقِيَّةُ
 الضِّلْعِيَّةُ الصَّدْرِيَّةُ
 musculus iliopsoas TA العَصَلَةُ الْحَرْقِيَّةُ الْفَطْنِيَّةُ
 musculus incisurae helcis (Santorini) العَصَلَةُ الثُّلُوبِيَّةُ
 الحِتَارِيَّةُ
 musculus incisurae helcis TA العَصَلَةُ الثُّلُوبِيَّةُ
 الحِتَارِيَّةُ
 musculus infraspinatus TA العَصَلَةُ تَحْتَ السُّوَكِيَّةِ
 musculus ischiocavernosus TA العَصَلَةُ الْإِسْكِكِيَّةُ
 الكَهْفِيَّةُ
 musculus latissimus dorsi TA العَصَلَةُ الْوَرِیْضَةُ
 الظَّهْرِيَّةُ
 musculus levator alae nasi العَصَلَةُ الرَّافِعَةُ لَجَنَاحِ
 الأنفِ
 musculus levator anguli oris TA العَصَلَةُ الرَّافِعَةُ
 لزاوية الفمِ
 musculus levator ani TA العَصَلَةُ الرَّافِعَةُ لِلشَّرْجِ
 musculus levator glandulae thyroideae العَصَلَةُ
 الرَّافِعَةُ للغُدَّةِ الدَّرَقِيَّةِ
 musculus levator glandulae thyroideae TA العَصَلَةُ
 الرَّافِعَةُ للغُدَّةِ الدَّرَقِيَّةِ
 musculus levator labii superioris alaeque nasi
 TA العَصَلَةُ الرَّافِعَةُ لِلشَّفَةِ العُلْوِيَّةِ وَجَنَاحِ الأنفِ

musculus levator labii superioris TA العَصَلَةُ الرَّافِعَةُ
 للشفة العلوية
 musculus levator palpebrae superioris TA العَصَلَةُ
 الرَّافِعَةُ للجفن العلوي
 musculus levator prostatae TA العَصَلَةُ الرَّافِعَةُ
 للبروستاتا
 musculus levator scapulae TA العَصَلَةُ الرَّافِعَةُ للكَبَفِ
 musculus levator veli palatini TA العَصَلَةُ الرَّافِعَةُ
 لشرع الحنك
 musculus longissimus TA العَصَلَةُ الطَّوْلَى
 musculus longissimus capitis TA العَصَلَةُ الطَّوْلَى
 الرأسيّة
 musculus longissimus cervicis TA العَصَلَةُ الطَّوْلَى
 الرقبيّة
 musculus longissimus thoracis TA العَصَلَةُ الطَّوْلَى
 الصُّدْرِيّة
 musculus longitudinalis inferior linguae TA
 العَصَلَةُ الطَّوْلَانِيَّةُ السُّفْلِيَّةُ اللِّسَانِيَّةُ
 musculus longitudinalis superior linguae TA
 العَصَلَةُ الطَّوْلَانِيَّةُ العُلْوِيَّةُ اللِّسَانِيَّةُ
 musculus longus capitis TA العَصَلَةُ الطَّوِيلَةُ الرَّأْسِيَّةُ
 musculus longus colli TA العَصَلَةُ الطَّوِيلَةُ الرِّقَبِيَّةُ
 musculus masseter TA العَصَلَةُ المَاضِيَّةُ
 musculus mentalis TA العَصَلَةُ الذَّنْبِيَّةُ
 musculus multipennatus TA العَصَلَةُ الْمُتَعَدِّدَةُ الأَوْتَارِ
 musculus mylohyoideus TA العَصَلَةُ الضَّرْبِيَّةُ اللَّامِيَّةُ
 musculus nasalis TA العَصَلَةُ الأنْفِيَّةُ
 musculus obliquus auriculae TA العَصَلَةُ المَائِلَةُ
 الأذنيّة
 musculus obliquus capitis inferior TA العَصَلَةُ
 المَائِلَةُ السُّفْلِيَّةُ للرَّأْسِ
 musculus obliquus capitis superior TA العَصَلَةُ
 المَائِلَةُ العُلْوِيَّةُ للرَّأْسِ
 musculus obliquus externus abdominis TA العَصَلَةُ
 المَائِلَةُ الظَّاهِرَةُ للبَطْنِ
 musculus obliquus inferior bulbi TA, musculus

obliquus inferior oculi العَصَلَةُ المَائِلَةُ السُّفْلِيَّةُ للمُقَلَّةِ
 musculus obliquus internus abdominis TA العَصَلَةُ
 المَائِلَةُ الغَائِرَةُ للبَطْنِ
 musculus obliquus superior bulbi TA العَصَلَةُ
 المَائِلَةُ العُلْوِيَّةُ للمُقَلَّةِ
 musculus obliquus superior oculi العَصَلَةُ المَائِلَةُ
 العُلْوِيَّةُ للمُقَلَّةِ
 musculus obturator externus, musculus
 obturatorius externus TA العَصَلَةُ المُسَدِّدَةُ الظَّاهِرَةُ
 musculus obturator internus, musculus
 obturatorius internus TA العَصَلَةُ المُسَدِّدَةُ الغَائِرَةُ
 musculus occipitalis العَصَلَةُ المَدَائِيَّةُ
 musculus occipitofrontalis TA العَصَلَةُ القَدَائِيَّةُ
 الجَبْهيَّةُ
 musculus omohyoideus TA العَصَلَةُ الكَتِفِيَّةُ اللَّامِيَّةُ
 musculus opponens digiti minimi TA, musculus
 opponens digiti quinti manus العَصَلَةُ الْمُقَابِلَةُ
 للخنصر
 musculus opponens pollicis TA العَصَلَةُ الْمُقَابِلَةُ
 لإبهام اليد
 musculus orbicularis TA العَصَلَةُ الدُّوِيرِيَّةُ
 عَصَلَةُ التَّيْنِ الدُّوِيرِيَّةُ
 musculus orbicularis oculi TA عَصَلَةُ القَمِ الدُّوِيرِيَّةُ
 musculus orbicularis oris TA عَصَلَةُ القَمِ الدُّوِيرِيَّةُ
 musculus orbitalis TA العَصَلَةُ الحَاجِجِيَّةُ
 musculus palatoglossus TA العَصَلَةُ الحَنَكِيَّةُ اللِّسَانِيَّةُ
 musculus palatopharyngeus TA العَصَلَةُ الحَنَكِيَّةُ
 البلعوميّة
 musculus palmaris brevis TA العَصَلَةُ الرَّاحِيَّةُ الْقَصِيرَةُ
 musculus palmaris longus TA العَصَلَةُ الرَّاحِيَّةُ
 الطَّوِيلَةُ
 musculus papillaris anterior ventriculi dextri TA
 العَصَلَةُ الحَلِيمِيَّةُ الْأَمَامِيَّةُ للبُطْنِ الْأَيْمَنِ
 musculus papillaris anterior ventriculi sinistri
 TA العَصَلَةُ الحَلِيمِيَّةُ الْأَمَامِيَّةُ للبُطْنِ الْأَيْسَرِ
 musculus papillaris posterior ventriculi dextri
 TA العَصَلَةُ الحَلِيمِيَّةُ الْخَلْفِيَّةُ للبُطْنِ الْأَيْمَنِ

musculus papillaris posterior ventriculi sinistri TA	العضلة الحَلَيْمِيَّةُ الخَلْفِيَّةُ للبَطْنِ الأيسر	musculus pubococcygeus TA	العضلة العائِيَّةُ المُضْغَصِيَّةُ
musculus pectineus TA	العضلة العائِيَّةُ	musculus puboprostaticus TA	العضلة العائِيَّةُ البروستاتِيَّةُ
musculus pectoralis major TA	العضلة الصدريَّةُ الكَبِيرَةُ	musculus puborectalis TA	العضلة العائِيَّةُ المُسْتَقِيمِيَّةُ
musculus pectoralis minor TA	العضلة الصدريَّةُ الصَّغِيرَةُ	musculus pubovaginalis TA	العضلة العائِيَّةُ المهْبَلِيَّةُ
musculus peroneus brevis TA	العضلة السَّطَوِيَّةُ القَصِيرَةُ	musculus pubovesicalis TA	العضلة العائِيَّةُ المَثَانِيَّةُ
musculus peroneus longus TA	العضلة السَّطَوِيَّةُ الطَّوِيلَةُ	musculus pyramidalis TA	العضلة الهرَمِيَّةُ
musculus peroneus tertius TA	العضلة السَّطَوِيَّةُ الثَّالِثَةُ	musculus pyramidalis auriculae	العضلة الهرَمِيَّةُ الأُذُنِيَّةُ
musculus piriformis TA	العضلة الكُفْرِيَّةُ	musculus quadratus TA	عَضَلَةٌ مُرَبَّعَةٌ
musculus plantaris TA	العضلة الأَحْمَصِيَّةُ	musculus quadratus femoris TA	العضلة المُرَبَّعَةُ الفَخْذِيَّةُ
musculus pleuroesophageus	العضلة السَّيْنِيَّةُ المَرِيئِيَّةُ	musculus quadratus labii inferioris	العضلة المُرَبَّعَةُ للسَّقِّ السُّفْلِيَّةِ
musculus pleuroesophageus TA	العضلة الجَنِيَّةُ المَرِيئِيَّةُ	musculus quadratus labii superioris	العضلة المُرَبَّعَةُ للسَّقِّ العُلَوِيِّ
musculus popliteus TA	العضلة المَأْبُضِيَّةُ	musculus quadratus lumborum TA	العضلة المُرَبَّعَةُ القَطَنِيَّةُ
musculus procerus TA	العَضَلَةُ النَّاجِةُ	musculus quadratus plantae TA	العضلة المُرَبَّعَةُ الأَحْمَصِيَّةُ
musculus pronator quadratus TA	العضلة الكابَّةُ المُرَبَّعَةُ	musculus quadriceps femoris TA	العضلة الرباعيَّةُ الرُّؤُوسِ الفَخْذِيَّةُ
musculus pronator teres TA	العضلة الكابَّةُ المَدَوَّرَةُ	musculus rectococcygeus TA	العضلة المُسْتَقِيمِيَّةُ المُضْغَصِيَّةُ
musculus prostaticus (substantia muscularis prostatae)	العضلة البروستاتِيَّةُ (المادَّةُ العَضَلِيَّةُ للبروستاتَة)	musculus rectourethralis TA	العضلة المُسْتَقِيمِيَّةُ الإِخْلِيلِيَّةُ
musculus psoas major TA	العضلة القَطَنِيَّةُ الكَبِيرَةُ	musculus rectouterinus TA	العضلة المُسْتَقِيمِيَّةُ الرَّجَمِيَّةُ
musculus psoas minor TA	العضلة القَطَنِيَّةُ الصَّغِيرَةُ	musculus rectovesicalis TA	العضلة المُسْتَقِيمِيَّةُ المَثَانِيَّةُ
musculus pterygoideus externus	العضلة الجَنَاحِيَّةُ الظَّاهِرَةُ	musculus rectus abdominis TA	العضلة المُسْتَقِيمَةُ البَطْنِيَّةُ
musculus pterygoideus internus	العضلة الجَنَاحِيَّةُ العَائِرَةُ	musculus rectus capitis anterior TA	العضلة المُسْتَقِيمَةُ الرَّأْسِيَّةُ الأَمَامِيَّةُ
musculus pterygoideus lateralis TA	العضلة الجَنَاحِيَّةُ الوَحْشِيَّةُ	musculus rectus capitis lateralis TA	العضلة المُسْتَقِيمَةُ الرَّأْسِيَّةُ الأَمَامِيَّةُ
musculus pterygoideus medialis TA	العضلة الجَنَاحِيَّةُ الإِنْسِيَّةُ		

المُسْتَقِيمَةُ الرَّأْسِيَّةُ الْوَحْشِيَّةُ
 musculus rectus capitis posterior major TA
 العَضَلَةُ الْمُسْتَقِيمَةُ الرَّأْسِيَّةُ الْخَلْفِيَّةُ الْكَبِيرَةُ
 musculus rectus capitis posterior minor TA
 العَضَلَةُ الْمُسْتَقِيمَةُ الرَّأْسِيَّةُ الْخَلْفِيَّةُ الصَّغِيرَةُ
 musculus rectus femoris TA
 العَضَلَةُ الْمُسْتَقِيمَةُ الْفَخْزِيَّةُ
 musculus rectus inferior bulbi TA, musculus
 rectus inferior oculi العَضَلَةُ الْمُسْتَقِيمَةُ السُّفْلِيَّةُ لِمُقَلَّةِ
 musculus rectus lateralis bulbi TA العَضَلَةُ
 المُسْتَقِيمَةُ الْوَحْشِيَّةُ لِمُقَلَّةِ
 musculus rectus medialis bulbi TA, musculus
 rectus medialis oculi العَضَلَةُ الْمُسْتَقِيمَةُ الْإِنْسِيَّةُ
 لِمُقَلَّةِ
 musculus rectus superior bulbi TA, musculus
 rectus superior oculi العَضَلَةُ الْمُسْتَقِيمَةُ الْعُلْوِيَّةُ
 لِمُقَلَّةِ
 musculus rhomboideus major TA العَضَلَةُ الْمُحَمَّيَّةُ
 الْكَبِيرَةُ
 musculus rhomboideus minor TA العَضَلَةُ الْمُحَمَّيَّةُ
 الصَّغِيرَةُ
 musculus risorius TA العَضَلَةُ الْمَضْحَكِيَّةُ
 musculus sacrococcygeus anterior العَضَلَةُ الْعُجْزِيَّةُ
 الْمُضْعُصِيَّةُ الْأَمَامِيَّةُ
 musculus sacrococcygeus dorsalis العَضَلَةُ الْعُجْزِيَّةُ
 الْمُضْعُصِيَّةُ الظَّهْرَانِيَّةُ
 musculus sacrococcygeus posterior العَضَلَةُ الْعُجْزِيَّةُ
 الْمُضْعُصِيَّةُ الْخَلْفِيَّةُ
 musculus sacrococcygeus ventralis العَضَلَةُ الْعُجْزِيَّةُ
 الْمُضْعُصِيَّةُ الْبَطْنَانِيَّةُ
 musculus sacrospinalis العَضَلَةُ الْعُجْزِيَّةُ السُّوَكِيَّةُ
 musculus salpingopharyngeus TA العَضَلَةُ الْفَرْجِيَّةُ
 الْبُلْعُومِيَّةُ
 musculus sartorius TA العَضَلَةُ الْحَيَاطِيَّةُ
 musculus scalenus anterior TA العَضَلَةُ الْأَحْمَرِيَّةُ
 الْأَمَامِيَّةُ

العَضَلَةُ الْأَحْمَرِيَّةُ
 musculus scalenus medius TA الوُسْطَى
 العَضَلَةُ الْأَحْمَرِيَّةُ
 musculus scalenus minimus TA الصُّغْرَى
 العَضَلَةُ الْأَحْمَرِيَّةُ
 musculus scalenus posterior TA الْخَلْفِيَّةُ
 musculus semimembranosus TA العَضَلَةُ الْغِشَائِيَّةُ
 الثُّصَفُ
 musculus semispinalis capitis TA العَضَلَةُ السُّوَكِيَّةُ
 التَّضْفِيَّةُ الرَّأْسِيَّةُ
 musculus semispinalis cervicis TA العَضَلَةُ السُّوَكِيَّةُ
 التَّضْفِيَّةُ الرِّقَبِيَّةُ
 musculus semispinalis dorsi العَضَلَةُ السُّوَكِيَّةُ الضُّفِيَّةُ
 الظَّهْرَانِيَّةُ
 musculus semispinalis TA العَضَلَةُ السُّوَكِيَّةُ الضُّفِيَّةُ
 العَضَلَةُ السُّوَكِيَّةُ
 musculus semispinalis thoracis TA التَّضْفِيَّةُ الصُّدْرِيَّةُ
 العَضَلَةُ الْوَرْتِيَّةُ الثُّصَفُ
 musculus semitendinosus TA العَضَلَةُ الْإِنْشَارِيَّةُ
 الْأَمَامِيَّةُ
 musculus serratus anterior TA العَضَلَةُ
 العَضَلَةُ الْإِنْشَارِيَّةُ الْخَلْفِيَّةُ السُّفْلِيَّةُ
 musculus serratus posterior superior TA العَضَلَةُ
 الْإِنْشَارِيَّةُ الْخَلْفِيَّةُ الْعُلْوِيَّةُ
 musculus soleus TA العَضَلَةُ التَّلْعِيَّةُ
 musculus sphincter ampullae hepatopancreaticae
 العَضَلَةُ الْمَصْرَّةُ لِلْأَمْبُولَةِ الْكَبِدِيَّةِ الْبَنْكَرِيَّةِ
 TA
 musculus sphincter ani externus TA العَضَلَةُ الْمَصْرَّةُ
 الظَّاهِرَةُ لِلشَّرَجِ
 musculus sphincter ani internus TA العَضَلَةُ الْمَصْرَّةُ
 الْغَائِرَةُ لِلشَّرَجِ
 musculus sphincter ductus choledochi TA العَضَلَةُ
 الْمَصْرَّةُ لِقَنَاةِ الصَّفْرَاءِ
 musculus sphincter ductus pancreatici TA العَضَلَةُ
 الْمَصْرَّةُ لِقَنَاةِ الْبَنْكَرِيَّاسِ
 musculus sphincter TA عَضَلَةُ مَصْرَّة

musculus sphincter pupillae TA العَصَلَةُ المَصْرَةُ
 للَحَذَفَةِ
 musculus sphincter pylori العَصَلَةُ المَصْرَةُ للبَّوابِ
 musculus sphincter urethrae membranaceae
 العَصَلَةُ المَصْرَةُ للإِخْلِيلِ الغُشَائِيِّ
 musculus sphincter urethrae TA العَصَلَةُ المَصْرَةُ
 للإِخْلِيلِ
 musculus sphincter vesicae urinariae العَصَلَةُ
 المَصْرَةُ للمِثَانَةِ
 musculus spinalis TA العَصَلَةُ السَّوْكِيَّةُ
 musculus spinalis capitis TA العَصَلَةُ السَّوْكِيَّةُ الرَّأْسِيَّةُ
 musculus spinalis cervicis TA العَصَلَةُ السَّوْكِيَّةُ الرَّقِيبَةُ
 musculus spinalis dorsi العَصَلَةُ السَّوْكِيَّةُ الظُّهْرَانِيَّةُ
 musculus spinalis thoracis TA العَصَلَةُ السَّوْكِيَّةُ
 الصُّدْرِيَّةُ
 musculus splenius capitis TA العَصَلَةُ السَّاحِلَةُ
 الرَّأْسِيَّةُ
 musculus splenius cervicis TA العَصَلَةُ السَّاحِلَةُ
 الرَّقِيبَةُ
 musculus stapedius TA العَصَلَةُ السَّاحِلَةُ
 musculus sternalis TA العَصَلَةُ القَصِيَّةُ
 musculus sternocleidomastoideus TA العَصَلَةُ
 القَصِيَّةُ التَّرْقُوِيَّةُ الحُشَائِيَّةُ
 musculus sternohyoideus TA العَصَلَةُ القَصِيَّةُ اللَّامِيَّةُ
 musculus sternothyroideus TA العَصَلَةُ القَصِيَّةُ
 الدَّرَقِيَّةُ
 musculus styloglossus TA العَصَلَةُ الإِبْرِيَّةُ اللِّسَانِيَّةُ
 musculus stylohyoideus TA العَصَلَةُ الإِبْرِيَّةُ اللَّامِيَّةُ
 musculus stylopharyngeus TA العَصَلَةُ الإِبْرِيَّةُ
 البَّلْعُومِيَّةُ
 musculus subclavius TA العَصَلَةُ تَحْتَ التَّرْقُوِيَّةُ
 musculus subscapularis TA العَصَلَةُ تَحْتَ الكَتِفِيَّةُ
 musculus supinator TA العَصَلَةُ البَاسِطَةُ
 musculus supraspinatus TA العَصَلَةُ فَوْقَ الشُّوكِ
 musculus suspensorius duodeni TA العَصَلَةُ الْمُعَلِّقَةُ
 للإِثْنَا عَشَرَ

musculus tarsalis inferior TA عَصَلَةُ تُرْسِ الجَنْفِ
 السُّفْلِيِّ
 musculus tarsalis superior TA عَصَلَةُ تُرْسِ الجَنْفِ
 العُلُويِّ
 musculus temporalis TA العَصَلَةُ الصُّدْغِيَّةُ
 musculus temporoparietalis TA العَصَلَةُ الصُّدْغِيَّةُ
 الجِدَارِيَّةُ
 musculus tensor fasciae latae TA العَصَلَةُ الْمُوتِّرَةُ
 لِلْفَاقَةِ العَرِيضَةِ
 musculus tensor tympani TA العَصَلَةُ الْمُوتِّرَةُ لِلطَّبْلَةِ
 musculus tensor veli palatini TA العَصَلَةُ الْمُوتِّرَةُ
 لِلحَقَافِ (لشَرَاخِ الحَنَكِ)
 musculus teres major TA العَصَلَةُ الْمُدَوَّرَةُ الكَبِيرَةُ
 musculus teres minor TA العَصَلَةُ الْمُدَوَّرَةُ الصَّغِيرَةُ
 musculus tetragonus (platysma) العَصَلَةُ الجِلْدِيَّةُ
 للعُنُقِ
 musculus thyroarytaenoides (externus) العَصَلَةُ
 الدَّرَقِيَّةُ الطَّرْجَهَالِيَّةُ
 musculus thyropharyngeus العَصَلَةُ الدَّرَقِيَّةُ البَّلْعُومِيَّةُ
 musculus thyroarytenoides TA العَصَلَةُ الدَّرَقِيَّةُ
 الطَّرْجَهَالِيَّةُ
 musculus thyroepiglotticus TA العَصَلَةُ الدَّرَقِيَّةُ
 اللِّسَانِ مِزْمَارِيَّةُ
 musculus thyrohyoideus TA العَصَلَةُ الدَّرَقِيَّةُ اللَّامِيَّةُ
 musculus tibialis anterior TA العَصَلَةُ الظَّنْبُوبِيَّةُ
 الأَمَامِيَّةُ
 musculus tibialis posterior TA العَصَلَةُ الظَّنْبُوبِيَّةُ
 الخَلْفِيَّةُ
 musculus trachealis TA العَصَلَةُ الرُّغَامِيَّةُ
 musculus tragicus TA عَصَلَةُ الرُّنْمَةِ
 musculus transversospinalis TA العَصَلَةُ المُسْتَعْرِضَةُ
 السَّوْكِيَّةُ
 musculus transversus abdominis TA العَصَلَةُ
 المُسْتَعْرِضَةُ البَطْنِيَّةُ
 musculus transversus auriculae العَصَلَةُ المُسْتَعْرِضَةُ
 الأُذُنِيَّةُ

musculus transversus linguae TA	العَضَلَةُ المُسْتَعْرِضَةُ اللِّسَانِيَّةُ
musculus transversus menti TA	العَضَلَةُ المُسْتَعْرِضَةُ الدَّقِيقِيَّةُ
musculus transversus nuchae TA	العَضَلَةُ المُسْتَعْرِضَةُ القَفَوِيَّةُ
musculus transversus perinei profundus TA	العَضَلَةُ المُسْتَعْرِضَةُ العِجَانِيَّةُ العميقة
musculus transversus perinei superficialis TA	العَضَلَةُ المُسْتَعْرِضَةُ العِجَانِيَّةُ السَّطْحِيَّةُ
musculus transversus thoracis TA	العَضَلَةُ المُسْتَعْرِضَةُ الصَّدْرِيَّةُ
musculus trapezius TA	العَضَلَةُ شِبْهُ المُنْحَرِفَةِ
musculus triceps brachii TA	العَضَلَةُ الثَّلَاثِيَّةُ الرَّؤُوسِ العَضْدِيَّةُ
musculus triceps surae TA (the gastrocnemius & soleus muscles)	العَضَلَةُ الثَّلَاثِيَّةُ الرَّؤُوسِ الرَّيْلِيَّةُ (العَضَلَتَانِ السَّاقِيَّةُ والتَّغْلِيَّةُ)
musculus unipennatus TA	العَضَلَةُ الأَحَادِيَّةُ الوَتَرُ
musculus uvulae TA	عَضَلَةُ اللِّهَاءِ
musculus vastus intermedius TA	العَضَلَةُ المُتَبَسِّعَةُ المُتَوَسِّطَةُ
musculus vastus lateralis TA	العَضَلَةُ المُتَبَسِّعَةُ الرَّوْحِيَّةُ
musculus vastus medialis TA	العَضَلَةُ المُتَبَسِّعَةُ الإِنْسِيَّةُ
musculus ventricularis	العَضَلَةُ البَطْنِيَّةُ (أَلْهَاتُ العَفَلَةِ الدَّرَجِيَّةُ الطَّرْجَاهِيَّةُ)
musculus verticalis linguae TA	العَضَلَةُ اللِّسَانِيَّةُ الْعَمُودِيَّةُ
musculus viscerum	عَضَلَةُ حَسَوِيَّةُ
musculus vocalis TA	العَضَلَةُ الصَّوْتِيَّةُ
musculus zygomaticus	العَضَلَةُ الوُجْهِيَّةُ
musculus zygomaticus major TA	العَضَلَةُ الوُجْهِيَّةُ الكَبِيرَةُ
musculus zygomaticus minor TA	العَضَلَةُ الوُجْهِيَّةُ الصَّغِيرَةُ

mute hemisphere	نِصْفُ الكُرَةِ الصَّامِتِ
mutilate	يَجْدَعُ
mycterix	مُنْخَرِي
myelin	مِيَالِين؛ نُخَاعِين
myelin sheath	العِمْدُ المِيَالِينِي
myelo-	مِيَالِينِي؛ نُخَاعِي
myeloarchitecture	مِعمَارِيَّةُ السُّبُلِ المِيَالِينِيَّةُ
myelocerebellar	نُخَاعِي مُخَيَّخِي
myelocoele	قَنَاةُ النُّخَاعِ المَرْكَزِيَّةُ [جنين]
myeloencephalic	نُخَاعِي دِمَاعِي
myelon (medulla spinalis TA)	النُّخَاعُ
myelopore	مَسَمُّ نُخَاعِي
myenteric	عَضَلِي مِعَوِي
myenteric plexus	الصَّفِيرَةُ العَضَلِيَّةُ المِعَوِيَّةُ
myenteron (tunica muscularis intestini tenuis)	عَضَلُ الْأَمْعَاءِ (العِلَالَةُ العَضَلِيَّةُ لِلْأَمْعَاءِ الدَّقِيقَةِ)
mylacriss (patella)	الرَّصْفَةُ
mylodus	ضِرْسُ
mylohyoid	ضِرْسِي لَامِي
mylohyoid fossa	الحُفْرَةُ الضَّرْسِيَّةُ اللَّامِيَّةُ
mylohyoid fossa of mandible (fovea sublingualis)	الحُفْرَةُ الضَّرْسِيَّةُ اللَّامِيَّةُ لِلْفَكِّ السُّفْلِيِّ (ثُقْرَةُ الثَّدْيِ تَحْتَ اللِّسَانِ)
mylohyoid groove	الْثَلْمُ الضَّرْسِي المَالِي
mylohyoid groove of inferior maxillary bone	الْثَلْمُ الضَّرْسِي اللَّامِي لِلْفَكِّ السُّفْلِيِّ
mylohyoid line	الْحَظُّ الضَّرْسِي اللَّامِي
mylohyoid line of mandible	الْحَظُّ الضَّرْسِي اللَّامِي لِلْفَكِّ
mylohyoid muscle	العَضَلَةُ الضَّرْسِيَّةُ اللَّامِيَّةُ
mylohyoid nerve	العَصَبُ الضَّرْسِي اللَّامِي
mylohyoid region	النَّاحِيَةُ الضَّرْسِيَّةُ اللَّامِيَّةُ
mylohyoid ridge	الْحَزَفُ الضَّرْسِي اللَّامِي
mylohyoid sulcus of mandible	تَلَمُّ العَضَلَةِ الضَّرْسِيَّةُ اللَّامِيَّةُ فِي الْفَكِّ
mylohyoidean line	الْحَظُّ الضَّرْسِي اللَّامِي

mylopharyngeal muscle (pars mylopharyngea musculi constrictoris pharyngis superioris) العضلة الضرسية البلعومية (الجزء الضرسية البلعومي للعضلة البلعومية المضيقَة العلوية)

myo- سابقة بمعنى العَصَل

myocardiac متعلق بِعَصَلِ القَلْبِ

myocardium TA عَصَلُ القَلْبِ

myococle جَوْفُ البَضْعَةِ العَصَلِيَّةِ

myocomma بَضْعَةُ عَصَلِيَّةٍ

myocutaneous (musculocutaneous) عَصَلِيٌّ جُلْدِيٌّ

myoepicardial عَصَلِيٌّ نَحَاطِيٌّ

myoepicardial mantle القَشْرَةُ العَصَلِيَّةُ النَحَاطِيَّةُ

myoepithelial ظَهَارِيٌّ عَصَلِيٌّ

myofascial متعلق بِاللِّفَافَةِ المَصَلِيَّةِ

myofiber لَيْفٌ عَصَلِيٌّ

myofibril (myofibrilla) لَيْفَةٌ عَصَلِيَّةٌ

myofibroblast الأرومة اللَّيْفِيَّةُ العَصَلِيَّةُ

myogaster (venter musculi) بَطْنُ المَصَلَةِ

myoleiostic عَصَلِيٌّ أَمْلَسٌ

myomastoid حُتَّائِيٌّ عَصَلِيٌّ

myomastoid artery (ramus occipitalis arteriae

auricularis posterioris TA) السَّرِيَانُ الحُتَّائِيُّ العَصَلِيٌّ (الفرع القذالي للسريان الأذني الخلفي)

myometrium عَصَلُ الرَّحِمِ

myon عضلون (وحدة عضلية)

myoneural عَصَلِيٌّ عَصَبِيٌّ

myoneure عَصَبُ العَصَلَةِ

myonymy تَسْمِيَةُ العَصَلَاتِ

myopia حَسَر

myopic حَسِيرٌ؛ مُتَعَلِّقٌ بِالحَسَرِ

myopic conus مَخْرُوطُ الحَسَرِ

myosalpinx عَصَلُ البُوقِ

myotendinal عَصَلِيٌّ وَتَرِيٌّ

myotendinal junction المَوْصِلُ العَصَلِيُّ الوَتَرِيُّ

myovascular عَصَلِيٌّ وَعَاطِيٌّ

myring- سابقة بمعنى القَلْبَلِ

myringa, myrinx (membrana tympani) غِشَاءُ طَبَلَةِ الأُذُنِ (الطبل)

myrtiform آمِيٍّ الشَّكْلِ

myrtiform fossa (incisive fossa of maxilla) الحُفْرَةُ الأَبْيَةُ الشَّكْلِ (الحفرة القاطعية لِفَلَكِ المُارِي)

myxoid مُحَاطِيٌّ الشَّكْلِ

N

NA (Nomina Anatomica)

رمز الأسماء التشريحية

nail

ظفر

nail bed

فراش الظفر

nail fold

الطية الظفرية

nail groove

تلم ظفري

nail plate

صفيحة الظفر

nail wall (wall of nail)

جدار الظفر



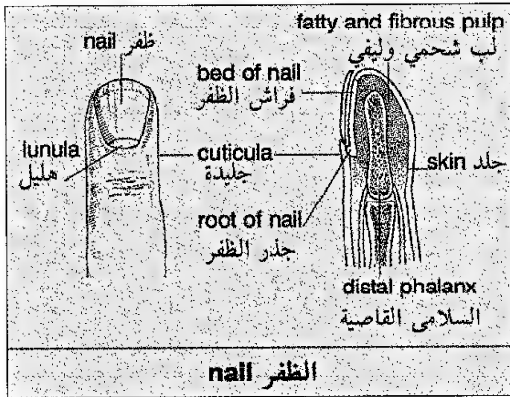

naked

مُعَرَّى

naked tubercle

حُدَيْبِيَّةٌ عَارِيَّةٌ

name

إِسْم

naming

تَسْمِيَّةٌ

Nance's leeway space

حَيَازُ التَّسَاوُتِ لِنَانَسَ (بين الأسنان)

اللبنية والأسنان الدائمة)

nape (nucha)

الْقَفَا

napex

(منطقة فروة الرأس تحت الناشرة القذالية مباشرة)

napiform

لِفَافِي الشَّكْلِ

nares TA [sing. naris]

الْمَنْخَرَانِ [ف: مَنْخَر]

naris

مَنْخَر

nas-

سَابِقَةٌ بِمَعْنَى الْأَنْفِ

nasal

أَنْفِيّ

nasal angle (angulus oculi medialis)

الزَّاوِيَةُ الْأَنْفِيَّةُ

لِلْعَيْنِ (زَاوِيَةُ الْعَيْنِ الْإِنْسِيَّةِ؛ الموق)

nasal arch

الْقَوْسُ الْأَنْفِيَّةُ

nasal bone (os nasale TA)

العَظْمُ الْأَنْفِيّ



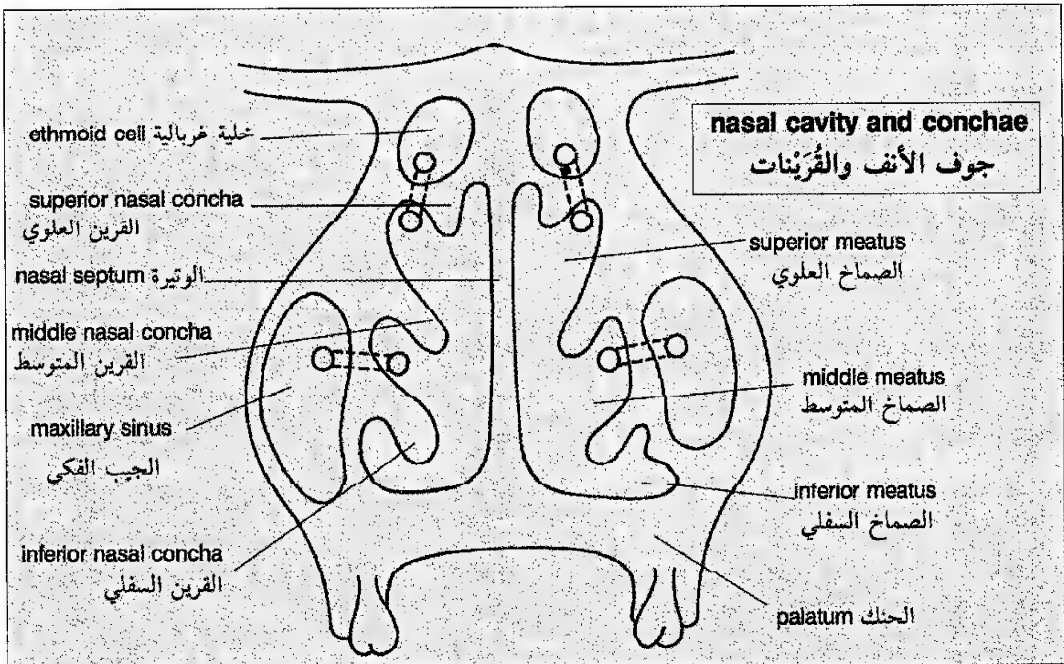

nasal breadth عَرْضُ الأنف
nasal canal (canalis nasolacrimalis) النَّقْطُ الأنْفِي
(النَّقْطُ الأنْفِي الدَّمْعِي) (تمر فيها القناة الدمعية الأنفية)
nasal capsule مِحْفَظَةُ أنْفِيَّة
nasal cartilage عَضْرُوفُ أنْفِي
nasal cavity جَوْفُ الأنف
nasal concha مَحَارَةُ أنْفِيَّة
nasal crest عُرْفُ أنْفِي
nasal crest of maxilla العُرْفُ الأنْفِي للْفَكِّ العُلُويِّ
nasal crest of palatine bone العُرْفُ الأنْفِي للعَظْمِ
الْحَنَكِ
nasal duct (nasolacrimal duct) القَنَاةُ الأنْفِيَّةُ (القَنَاةُ
الدَّمْعِيَّةُ الأنْفِيَّةُ)
nasal eminence البَارِزَةُ الأنْفِيَّةُ
nasal fold الطَّيَّةُ الأنْفِيَّةُ
nasal foramina الثُّقُبُ الأنْفِيَّةُ
nasal fossa حُفْرَةُ أنْفِيَّة
nasal groove الثَّلَمُ الأنْفِي
nasal head of levator labii superioris alaeque nasi
muscle (musculus levator labii superioris alaeque
nasi) الرَّأْسُ الأنْفِي لِلجَنَاحِ الأنْفِي لِلْعَصَلَةِ الرَّافِعَةِ لِلشَّفَةِ
العُلُويَّةِ (العَصَلَةُ الرَّافِعَةُ لِلشَّفَةِ العُلُويِّ وَجَنَاحِ الأنفِ)
nasal height ارْتِفَاعُ الأنف
nasal incisure of frontal bone الثَّلْمَةُ الأنْفِيَّةُ للعَظْمِ
الجَبْهِيَّ
nasal incisure of maxilla الثَّلْمَةُ الأنْفِيَّةُ للْفَكِّ العُلُويِّ
nasal index المَنْسَبُ الأنْفِي
nasal line الحَظُّ الأنْفِي
nasal margin of frontal bone الحَافَةُ الأنْفِيَّةُ للعَظْمِ
الجَبْهِيَّ
nasal muscle العَصَلَةُ الأنْفِيَّةُ
nasal nerves أَعْصَابُ أنْفِيَّة
nasal notch ثَلْمَةُ أنْفِيَّة
nasal notch of maxilla الثَّلْمَةُ الأنْفِيَّةُ للْفَكِّ العُلُويِّ
nasal opening of facial skeleton (apertura
piriformis) الثُّنَّةُ الأنْفِيَّةُ لِهَيْكَلِ الوَجْهِ (الثُّنَّةُ الكَثْرِيَّةُ)

nasal pit (olfactory pit) الوُحْدَةُ الأنْفِيَّةُ (الوُحْدَةُ السَّمِّيَّةُ)
nasal point (nasion) النُّقْطَةُ الأنْفِيَّةُ (الأنْفِي)
nasal polyp سَلِيلَةُ أنْفِيَّة
nasal process (frontal process) نَاتِيءُ أنْفِي (نَاتِيءُ جَبْهِي)
nasal process of frontal bone (pars nasalis ossis
frontalis) النَّاتِيءُ الأنْفِي للعَظْمِ الجَبْهِيَّ (الجزءُ الأنْفِي
للعَظْمِ الجَبْهِيَّ)
nasal process of inferior turbinate bone (processus
lacrimalis conchae nasalis inferioris) النَّاتِيءُ الأنْفِي
للعَظْمِ المَحَارِي السُّفْلِي (النَّاتِيءُ الدَّمْعِي لِلْمَحَارَةِ الأنْفِيَّةِ
السُّفْلِيَّةِ)
nasal region النَّاحِيَةُ الأنْفِيَّةُ
nasal sac (olfactory pit) الكَيْسُ الأنْفِي (الوُحْدَةُ السَّمِّيَّةُ)
nasal septum الْحَاجِزُ الأنْفِي
nasal spine شَوْكَةُ الأنف
nasal spine of frontal bone الشَّوْكَةُ الأنْفِيَّةُ للعَظْمِ
الجَبْهِيَّ
nasal spine of palatine bone الشَّوْكَةُ الأنْفِيَّةُ للعَظْمِ
الْحَنَكِي
nasal suture الدَّرَزُ الأنْفِي
nasal turbinate المَحَارَةُ الأنْفِيَّةُ
nasal vestibule دِهْلِيزُ الأنف
nasalis أنْفِي
nasiform أنْفِي الشَّكْلِ
nasioiniac أنْفِي قَمَحْدَوِي
nasion TA الأنْفِي (نقطة تشريحية)
nasion-postcondylare plane مُسْتَوَى الأنْفِي - خَلْفَ
الثَّلْمَةِ
Nasmyth's membrane (primary enamel cuticle) غِشَاءُ
نَازِمِيَّت (النَّبِيلَةُ الأَوَّلِيَّةُ للَسِّنَاءِ).
naso- سَابِقَةُ بِمعنى الأنف
naso-optic groove الثَّلَمُ الأنْفِي العَيْنِي
naso-occipital أنْفِي قَذَالِي
naso-occipital arc القَرَسُ الأنْفِيَّةُ القَذَالِيَّةُ
naso-oral أنْفِي قَمَوِي
naso-orbital أنْفِي حِجَاجِي

nasoalveolar	أنفيّ سنخيّ	nasomaxillary suture	الدَّرُزُ الأنفيّ الفك-عُلويّ
nasoantral	أنفيّ غاريّ	nasomental	أنفيّ دُفنيّ
nasoantritis	التهابُ الأنفِ والغار	nasopalatine	أنفيّ حنكيّ
nasoantrostomy	مُفَاعَرَةُ أنفيّة غاريّة	nasopalatine canal (canalis incisivus)	التَّقْنُ الأنفيّ الحنكيّ (التَّقْنُ القاطعيّ) (فيه عقدة عصبية)
nasobasilar line	1. الحَظُّ الأنفيّ القَوْبِعيّ 2. الحَظُّ الأنفيّ القاعديّ	nasopalatine canal	قناة أنفيّة حنكيّة
nasobregmatic	أنفيّ هاميّ	nasopalatine duct	1. القَنَاةُ الأنفيّة الحنكيّة 2. التَّقْنُ الأنفيّ الحنكيّ
nasobregmatic arc	القوسُ الأنفيّة الهاميّة	nasopalatine groove	التَّلَمُ الأنفيّ الحنكيّ
nasobronchial	أنفيّ قَصبيّ	nasopalatine nerve	العَصَبُ الأنفيّ الحنكيّ
nasobuccal	أنفيّ شِدَقيّ	nasopalatine plexus	الضَّمفيرةُ الأنفيّة الحنكيّة
nasobuccopharyngeal	أنفيّ شِدَقيّ بُلعوميّ	nasopalatine recess	الرَدْبُ الأنفيّ الحنكيّ
nasociliary	أنفيّ هدبيّ	nasopalpebral	أنفيّ جفنيّ
nasociliary nerve	العَصَبُ الأنفيّ الهدبيّ	nasopharyngeal	أنفيّ بُلعوميّ
nasocular	أنفيّ عينيّ	nasopharyngeal duct	القَنَاةُ الأنفيّة البُلعوميّة
nasofacial	أنفيّ وَجْهيّ	nasopharyngeal groove	التَّلَمُ الأنفيّ البُلعوميّ
nasofrontal	أنفيّ جَبْهيّ	nasopharyngeal tonsil (pharyngeal tonsil)	لَوْرَةٌ بُلعوميّة أنفيّة (لَوْرَةٌ بُلعوميّة)
nasofrontal angle	الرَّأْيَةُ الأنفيّة الجَبْهيّة	nasopharyngeal tonsil	لَوْرَةٌ أنفيّة بُلعوميّة
nasofrontal duct	القَنَاةُ الأنفيّة السَّبْبيّة	nasopharyngeal tonsil	لَوْرَةٌ أنفيّة بُلعوميّة
nasofrontal suture	الدَّرُزُ الأنفيّ الجَبْهيّ	nasopharynx (pars nasalis pharyngis TA)	البُلْعُومُ الأنفيّ (الجزءُ الأنفيّ للبُلْعُوم)
nasogastric	أنفيّ مَديّ	nasorostral	متعلّق بِمُقَارِ الأنفِ
nasolabial	أنفيّ شَفويّ	nasoseptal	متعلّق بِحاجِزِ الأنفِ
nasolabial angle	الرَّأْيَةُ الأنفيّة الشَّفْويّة	nasospinale	النَّقْطَةُ الأنفيّة السُّوكيّة
nasolabial fold	الثَّنِيّةُ الأنفيّة الشَّفْويّة	nasotracheal	أنفيّ رُغاميّ
nasolabial fold (sulcus nasolabialis)	الطَّيَّةُ الأنفيّة (التَّلَمُ الأنفيّ الشَّفْويّ)	nasoturbinal	أنفيّ مَحاريّ
nasolabial groove	التَّلَمُ الأنفيّ الشَّفْويّ	nasoturbinal concha (agger nasi)	المَحَارَةُ الأنفيّة (النَّابِرَةُ الأنفيّة)
nasolabial line	الحَظُّ الأنفيّ الشَّفْويّ	nasus TA	أنف
nasolabial lymph node	العَقْدُ اللَّمفيّة الأنفيّة الشَّفْويّة	nasus externus TA	الأنفُ الظَّاهِر
nasolacrimal	أنفيّ دَمعيّ	nasus osseus	الأنفُ العَظْميّ
nasolacrimal canal	1. التَّقْنُ الأنفيّ الدَّمعيّ (تمر فيها القَنَاةُ الدمعيّة الأنفيّة الدَّمعيّة)	natal	أَلْويّ
nasolacrimal cord	الحَبْلُ الأنفيّ الدَّمعيّ	natal cleft (gluteal furrow)	الفَلْحُ الأَلْويّ (الأُخْدُرُ)
nasolacrimal duct	القَنَاةُ الأنفيّة الدَّمعيّة		الأَلْويّ
nasolacrimal groove	التَّلَمُ الأنفيّ الدَّمعيّ	nates TA [sing. natis]	الأَلْتَان [ف: أَلْتَة]
nasomaxillary	أنفيّ فَكّيّ (أنفي فك-عُلويّ)	natiform protuberance (nates)	النَّاشِزَةُ الأَلْويّة (الأَلْتَان)
nasomaxillary groove	التَّلَمُ الأنفيّ الفَكّيّ		

natis [pl. nates]	أَلْيَة [ث: أَلْيَان]	neck of seminal vesicle	عُنُقُ الحُويصِلَةِ المَنَوِيَّةِ
navicula (frenulum labiorum pudendi)	لِحَامُ الشُّفَرِ	neck of talus	عُنُقُ الكَاحِلِ
navicular	زُورَقِيّ؛ قَارِبِيّ	neck of tooth (cervix dentis)	عُنُقُ السِّنِّ
navicular bone of foot (os naviculare)	العَظْمُ الزُّورَقِيّ	neck of urinary bladder (cervix vesicae)	عُنُقُ المَنَانَةِ
navicular bone of hand (os scaphoideum)	العَظْمُ القَارِبِيّ	neck of uterus (cervix uteri)	عُنُقُ الرَّجَمِ
navicular fossa	حُفْرَةُ زُورَقِيَّةِ	neck of vertebra (pediculus arcus vertebrae)	عُنُقُ الفِقْرَةِ (عُنُقَةُ القَوْسِ الفِقْرِيَّةِ)
navicular fossa of male urethra	الحُفْرَةُ الزُّورَقِيَّةُ لِإِخْلِيلِ الذَّكَرِ	neck of vertebral arch (pediculus arcus vertebrae)	عُنُقُ القَوْسِ الفِقْرِيَّةِ (عُنُقَةُ القَوْسِ الفِقْرِيَّةِ)
navicular fossa of sphenoid bone	الحُفْرَةُ الزُّورَقِيَّةُ لِلْعَظْمِ النُّزْدِيّ	neck shaft angle	الزَّائِيَةُ الرَّقِيبَةُ الجَذَلِيَّةُ (في عَظْمِ الفِجْدِ)
naviculocuboid	زُورَقِيّ نُرْدِيّ	necropsy	فَتْحُ الحَيَاةِ؛ الصَّفَةُ الشَّرِيحِيَّةُ
naviculocuneiform	زُورَقِيّ إِشْنِيّ	neencephalon	الدِّمَاغُ الحَدِيثُ
naviculoid (scaphoid)	زُورَقِيّ	needle	إِبْرَة
neck	عُنُقٌ؛ رَقَبَة	Nelaton's fold	طَيَّةُ نِيلَاتُون (في المَسْتَمِيمِ)
neck bend	حَنِيَّةُ الرَّقَبَةِ	Nelaton's line	خَطُّ نِيلَاتُون
neck of ankle bone (collum tali)	عُنُقُ الكَاحِلِ	Nelaton's sphincter	مَضْرَبَةُ نِيلَاتُون (في المَسْتَمِيمِ)
neck of condyloid process of mandible (collum mandibulae)	عُنُقُ الثَّانِيَةِ الشُّفَرِيَّةِ لِلْمَلَكِ	nemaline	خَبِيطِي الشَّكْلِ
neck of dorsal head of spinal cord	عُنُقُ القَرْنِ	nemat-, nemato-	سَابِقَةٌ بِمَعْنَى الخَبِيطِ
neck of femur	عُنُقُ عَظْمِ الفَخْذِ	nematic	خَبِيطِي
neck of fibula	عُنُقُ الشَّظِيَّةِ	nematoid	خَبِيطَانِيّ
neck of gallbladder	عُنُقُ المَرَارَةِ	neo-	سَابِقَةٌ بِمَعْنَى حَدِيثِ
neck of glans penis	عُنُقُ حَشَفَةِ القَضِبِ	neo-olive	الرُّيُونَةُ الحَدِيثَةُ (بِدَةِ تَشْرِيعِيَّةِ فِي الدِّمَاغِ)
neck of hair follicle	عُنُقُ جُرَيْبِ الشَّعْرَةِ	neocerebellar	مَتَلَقٌ بِالمُخَنِّخِ الحَدِيثِ
neck of humerus	عُنُقُ العَضْدِ (العُنُقُ الشَّرِيحِيّ، لِعَظْمِ العَضْدِ)	neocerebellum TA	المُخَنِّخُ الحَدِيثُ
neck of malleus	عُنُقُ المِطْرَقَةِ	neocinetic	الحَرَكَاتِي الحَدِيثُ
neck of mandible	عُنُقُ المَلَكِ السُّفْلِيّ	neocortex TA	القِشْرَةُ الحَدِيثَةُ
neck of pancreas	عُنُقُ البَنَكْرِيَّاسِ	neocortical	مَتَلَقٌ بِالقِشْرَةِ الحَدِيثَةِ
neck of penis	عُنُقُ القَضِبِ	neodentatum	النَّوَاةُ المُسَنَّتَةُ الحَدِيثَةُ
neck of radius	عُنُقُ الكَعْبَرَةِ	neoenkephalon	الدِّمَاغُ الحَدِيثُ
neck of rib	عُنُقُ الصِّلَعِ	neokinetic	حَرَكَاتِي حَدِيثِ
neck of scapula	عُنُقُ عَظْمِ الكَتِفِ	neomorph	بَنِيَّةٌ حَدِيثَةٌ
		neonatal	مَتَلَقٌ بِالوِلْدَانِ
		neonatal line	خَطُّ وَلِيدِيّ
		neopallial	مَتَلَقٌ بِالقِشْرَةِ الحَدِيثَةِ
		neopallium (neocortex)	البَالَةُ الحَدِيثَةُ (القِشْرَةُ الحَدِيثَةُ)
		neostriatum	الجِسْمُ المُحَظَّظُ الحَدِيثُ

neothalamus	المهاد الحديث
nephro-	سابقة بمعنى كلوي
nephroabdominal	كلوي بطني
nephrocardiac	كلوي قلبي
nephrocolic	كلوي قولوني
nephrocolic ligament	الرباط الكلوي القولوني
nephrogenic zone	المنطقة تحت محفظة الكلية
nephroid	كلوي الشكل
nephrotome plate	صفحة القطار الكلوي
nephroureteral	كلوي حالي
nerve	عصب [ج: أعصاب]
abdominal splanchnic nerve	العصب الحشوي البطني
abducent nerve	العصب المبدد
accelerator nerves	أعصاب معجلة
accessory deep peroneal nerve	العصب الإضافي السطوي العميق
accessory deep peroneal nerve	العصب السطوي الإضافي العميق
accessory nerve	العصب الإضافي
accessory obturator nerve	العصب الإضافي السدادي
accessory phrenic nerve	العصب الإضافي الحجابي
accessory phrenic nerves	الأعصاب الحجابية الإضافية
acoustic nerve (nervus vestibulocochlearis)	العصب السمعي (العصب الدهليزي القوقعي)
adrenergic nerve	عصب أدريني
afferent nerve	عصب وارد
anabolic nerve	عصب إبتنائي
Andersch's nerve (nervus tympanicus)	عصب آندريش (العصب الطبلي)
anococcygeal nerve	العصب الشرجي العصعصي
anterior ampullar nerve	العصب الأمبرلي الأمامي
anterior auricular nerves	الأعصاب الأذنية الأمامية
anterior cutaneous nerve of abdomen	العصب الجلدي البطني الأمامي
anterior ethmoidal nerve	العصب الغربالي الأمامي

anterior interosseous nerve of forearm	العصب الأمامي بين عظمي الساعد
anterior labial nerves	الأعصاب الشفوية الأمامية
anterior palatine nerve	العصب الحنكي الأمامي
anterior scrotal nerves	الأعصاب الصفية الأمامية
anterior supraclavicular nerves	الأعصاب الأمامية فوق الترقوة
aortic nerve	العصب الأبهر
Arnold's nerve (ramus auricularis nervi vagi)	عصب آرنولد (الفروع الأذنية للعصب المبهم)
articular nerve	عصب مفصلي
association nerve	العصب الترابطي
auditory nerve (nervus vestibulocochlearis)	العصب السمعي (العصب الدهليزي القوقعي)
augmentor nerves	أعصاب مستزدة (لسرعة القلب)
auricular nerve of vagus (ramus auricularis nervi vagi)	العصب الأذني للمبهم (الفروع الأذنية للعصب المبهم)
auriculotemporal nerve	العصب الأذني الصدغي
autonomic nerves	الأعصاب المستقلة
axillary nerve	العصب الإبطي
Bell's nerve (nervus thoracicus longus)	عصب بل (العصب الصدري الطويل)
Bock's nerve (ramus pharyngeus ganglii pterygopalatini)	عصب بوك (الفروع البلعومي للمثقتين الجناحيين الحنكيين)
brachial plexus nerve	عصب المرفوعة العنقية
buccal nerve (buccinator nerve)	العصب الشدقي (عصب العضلة المبوغة)
caroticotympanic nerves	الأعصاب الشبانية الطبليّة
cavernous nerves of clitoris	الأعصاب الكهفية البظرية
cavernous nerves of penis	الأعصاب الكهفية القضيبية
celiac nerves (rami coeliaci nervi vagi TA)	الأعصاب البطنية (الفروع البطنية للعصب المبهم)
centrifugal nerve (efferent nerve)	عصب نايد (عصب صادر)



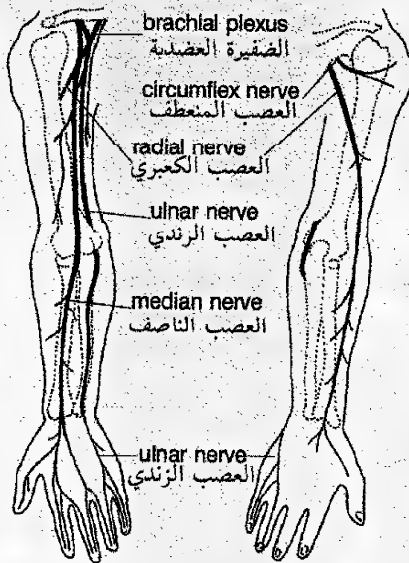

نerves of upper limb أعصاب الطرف العلوي



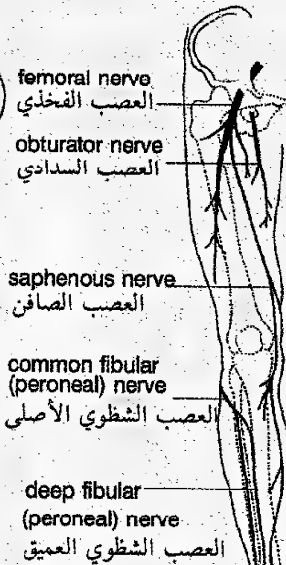

نerves of the lower limb أعصاب الطرف السفلي



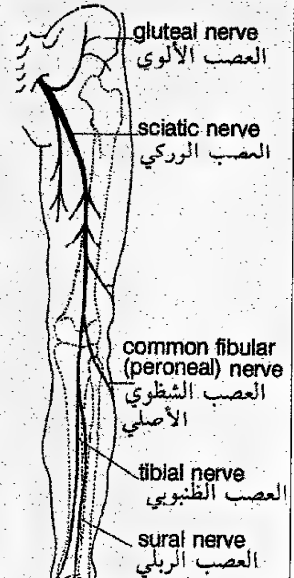

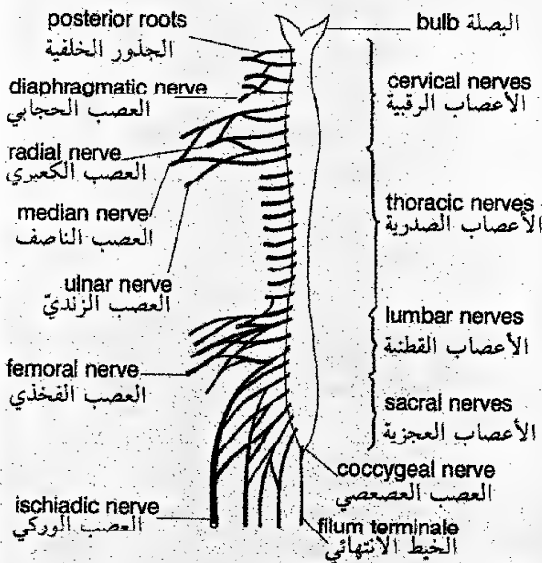

spinal nerves الأعصاب النخاعية



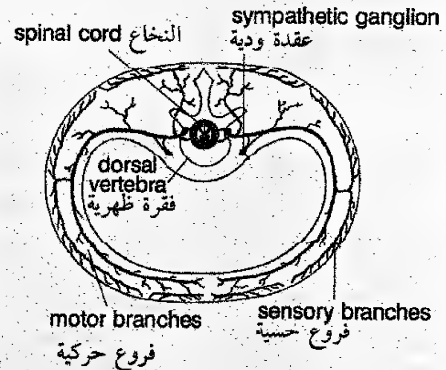

spinal nerve in the thoracic region عصب نخاعي في الناحية الصدرية

centripetal nerve (afferent nerve) عَصَبٌ جَائِدٌ (عَصَبٌ وَّارِدٌ)

cerebral nerves (cranial nerves) الْأَعْصَابُ الدِّمَاغِيَّةُ (الْأَعْصَابُ الْفَحْفِيَّةُ)

cervical inferior cardiac nerve الْعَصَبُ الرَّقِيقِيُّ الْقَلْبِيُّ السُّفْلِيُّ

cervical middle cardiac nerve الْعَصَبُ الرَّقِيقِيُّ الْقَلْبِيُّ الْأَوْسَطُ

cervical nerves الْأَعْصَابُ الرَّقِيقِيَّةُ

cervical superior cardiac nerve الْعَصَبُ الرَّقِيقِيُّ الْقَلْبِيُّ الْعُلَوِّيُّ

cholinergic nerve غَصَبٌ كُولِينِيٌّ

chorda tympani nerve عَصَبٌ حَبْلِي الطَّلَبِ

circumflex nerve الْعَصَبُ الْمُتَعَطِّفُ

coccygeal nerve الْعَصَبُ الْعُضْعُصِيُّ

cochlear nerve (pars cochlearis vestibulocochlearis) الْعَصَبُ الْقَوَقَعِيُّ (الْجُزْءُ الْقَوَقَعِيُّ لِلْغَضَبِ الدَّهْلِيَّيْنِ الْقَوَقَعِيَّيْنِ)

collateral palmar digital nerves of ulnar nerve

الْأَعْصَابُ الرَّادِفَةُ الرَّاحِيَّةُ الْإِصْبَعِيَّةُ لِلْعَصَبِ الزُّنْدِيِّ

common digital nerve الْعَصَبُ الْإِصْبَعِيُّ الْأَصْلِيُّ

common fibular nerve الْعَصَبُ الشَّطْوِيُّ الْأَصْلِيُّ

common palmar digital nerves of median nerve

الْأَعْصَابُ الرَّاحِيَّةُ الْأَصْلِيَّةُ الْإِصْبَعِيَّةُ لِلْعَصَبِ الْمُتَوَسِّطِ

common palmar digital nerves of ulnar nerve

الْأَعْصَابُ الرَّاحِيَّةُ الْأَصْلِيَّةُ الْإِصْبَعِيَّةُ لِلْعَصَبِ الزُّنْدِيِّ

common peroneal nerve الْعَصَبُ الشَّطْوِيُّ الْأَصْلِيُّ

common plantar digital nerves of lateral plantar

nerve الْأَعْصَابُ الْأَخْمَصِيَّةُ الْأَصْلِيَّةُ الْإِصْبَعِيَّةُ لِلْعَصَبِ

الْأَخْمَصِيِّ الْوَحْشِيِّ

common plantar digital nerves of medial plantar

nerve الْأَعْصَابُ الْأَخْمَصِيَّةُ الْأَصْلِيَّةُ الْإِصْبَعِيَّةُ لِلْعَصَبِ

الْأَخْمَصِيِّ الْإِنْسَانِيِّ

cranial nerves الْأَعْصَابُ الْقَحْفِيَّةُ

crotaphitic nerve (nervus maxillaris) الْعَصَبُ الْفَكَ - عُلَوِّيٌّ

cubital nerve (nervus ulnaris) الْعَصَبُ الْوِرْقِيُّ (الْعَصَبُ الزُّنْدِيُّ)

cutaneous nerve عَصَبٌ جِلْدِيٌّ

Cyon's nerve (depressor nerve) عَصَبُ سَيُون (الْعَصَبُ الْخَافِضُ لِلضَّعْطِ)

deep fibular nerve الْعَصَبُ الشَّطْوِيُّ الْعَمِيقُ

deep peroneal nerve الْعَصَبُ الشَّطْوِيُّ الْعَمِيقُ

deep petrosal nerve الْعَصَبُ الصُّخْرِيُّ الْعَمِيقُ

deep radial nerve الْعَصَبُ الْكُعْبِيُّ الْعَمِيقُ

deep temporal nerves الْأَعْصَابُ الصَّدْعِيَّةُ الْغَمِيَّةُ

dental nerve inferior (nervus alveolaris inferior)

الْعَصَبُ السِّنِّي السُّفْلِيُّ (الْعَصَبُ السِّنْجِيُّ السُّفْلِيُّ)

depressor nerve 1. الْعَصَبُ الْخَافِضُ لِلضَّعْطِ

2. عَصَبٌ مُخَمَّدٌ

descending cervical nerve (radix inferior ansae

cervicals) الْعَصَبُ الرَّقِيقِيُّ النَّازِلُ (الْجَذْرُ السُّفْلِيُّ لِلْغُرُوءِ الرَّقِيقِيَّةِ)

diaphragmatic nerve (nervus phrenicus) عَصَبُ الْحِجَابِ

digastric nerve (ramus digastricus nervi facialis)

عَصَبُ ذَاتِ الْبَطْنَيْنِ (فَرْعٌ ذَاتِ الْبَطْنَيْنِ مِنَ الْعَصَبِ الْوُخْشِيِّ)

digital nerves of lateral surface of great toe and of

medial surface of second toe أَعْصَابُ أَصَابِعِ الْقَدَمِ

لِلْوُجْهِ الْوُخْشِيِّ لِإِبْهَامِ الْقَدَمِ وَلِلْوُجْهِ الْإِنْسَانِيِّ لِإِصْبَعِ الْقَدَمِ الثَّانِي

dorsal cutaneous nerve of forearm الْعَصَبُ الْجِلْدِيُّ الظَّهْرَانِيُّ لِلْسَّاعِدِ

dorsal digital nerves of foot الْأَعْصَابُ الظَّهْرَانِيَّةُ لأَصَابِعِ الْقَدَمِ

dorsal digital nerves of radial nerve الْأَعْصَابُ الظَّهْرَانِيَّةُ الْإِصْبَعِيَّةُ لِلْعَصَبِ الْكُعْبِيِّ

dorsal digital nerves of ulnar nerve الْأَعْصَابُ الظَّهْرَانِيَّةُ الْإِصْبَعِيَّةُ لِلْعَصَبِ الزُّنْدِيِّ

dorsal dorsal digital nerves الْأَعْصَابُ الْإِصْبَعِيَّةُ الظَّهْرَانِيَّةُ الْكُعْبِيَّةُ



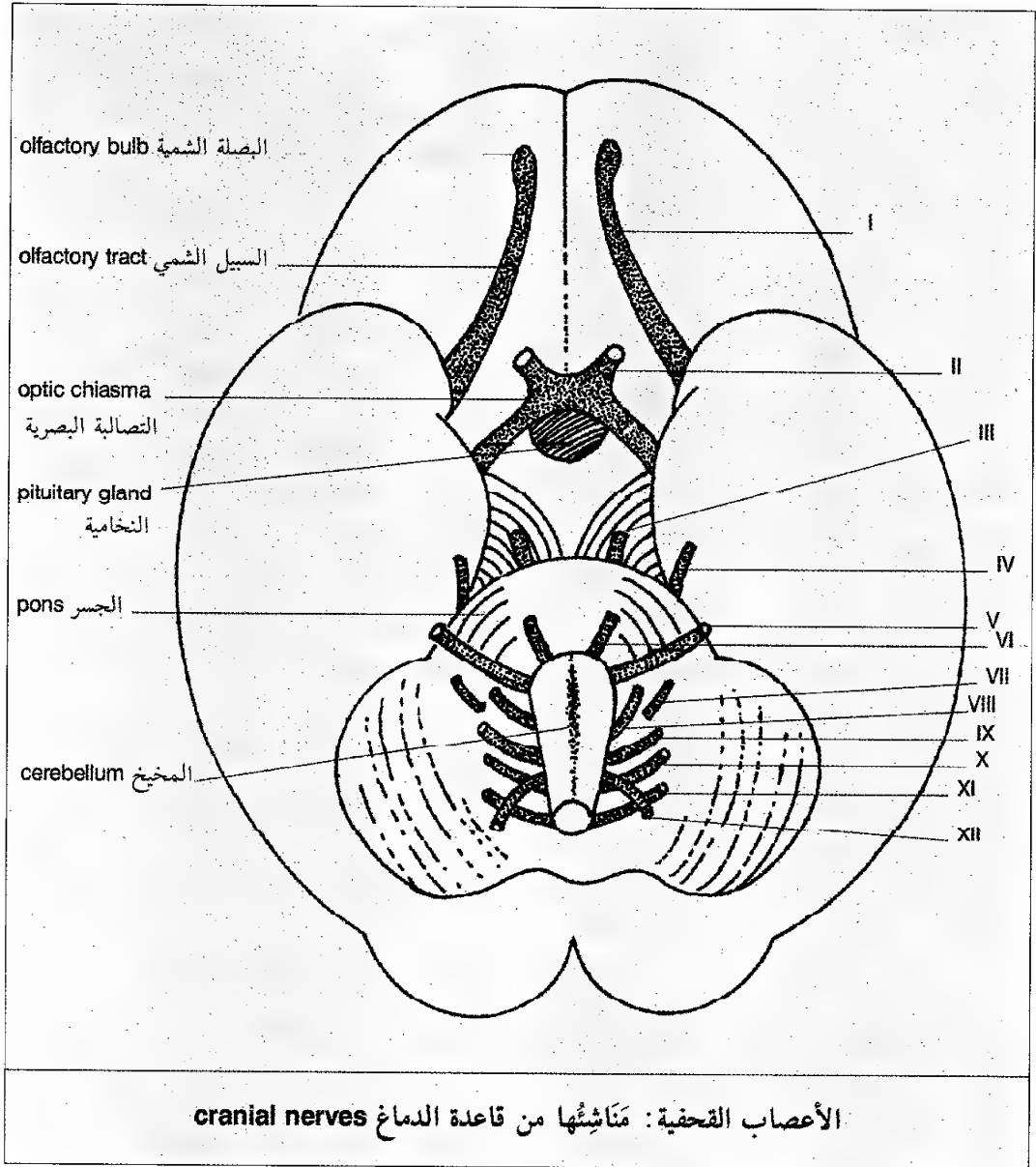

dorsal lateral cutaneous nerve of foot العَصَبُ

الجِلْدِيُّ الظُّهْرَانِيُّ الْوَحْشِيُّ لِلْقَدَمِ

dorsal medial cutaneous nerve of foot العَصَبُ

الجِلْدِيُّ الظُّهْرَانِيُّ الْإِنْسَبِيُّ لِلْقَدَمِ

dorsal nerve of clitoris العَصَبُ الظُّهْرَانِيُّ لِلْبَطْرِ

dorsal nerve of penis العَصَبُ الظُّهْرَانِيُّ لِلْقَضِيْبِ

dorsal nerve of scapula العَصَبُ الظُّهْرَانِيُّ لِعَظْمِ

الْكَيْفِ

efferent nerve

عَصَبٌ صَادِرٌ

eighth cranial nerve (nervus vestibulocochlearis)

العَصَبُ الْقِحْفِيُّ الثَّامِنُ

(العَصَبُ الدَّلْهَلِيْزِيُّ الْقَوَقَعِي)

eighth nerve (nervus vestibulocochlearis) العَصَبُ

الثَّامِنُ (العَصَبُ الدَّلْهَلِيْزِيُّ الْقَوَقَعِي)

eleventh cranial nerve (nervus accessorius) العَصَبُ

الْقِحْفِيُّ الْحَادِي عَشَرَ (العَصَبُ الْإِضَافِي)

encephalic nerve (cranial nerve) عَصَبٌ دِمَاجِيّ (عَصَبٌ قِخْفِيّ)

esodic nerve (afferent nerve) عَصَبٌ وَارِدٌ

exciter nerve عَصَبٌ مُسْتَنِيرٌ

excitoreflex nerve عَصَبٌ مُسْتَنِيرٌ لِلْمُنْعَكَسِ

exodic nerve (efferent nerve) عَصَبٌ صَادِرٌ

external carotid nerves الأَعْصَابُ السَّيَّائِيَّةُ الظَّاهِرَةُ

external popliteal nerve (nervus peroneus communis) عَصَبُ الْمَاطِطِيّ الظَّاهِرُ (العَصَبُ الشَّطْوِيُّ)

(الأضْلَاقِيّ)

external pterygoid nerve (lateral pterygoid nerve)

العَصَبُ الْجَنَاحِيّ الظَّاهِرُ (العَصَبُ الْجَنَاحِيّ الْوُخْتِيّ)

external spermatic nerve (ramus genitalis nervi

genitofemoralis) العَصَبُ الْمَنَوِيُّ الظَّاهِرُ (الْفَرْعُ التَّنَاسُلِيّ لِلْعَصَبِ التَّنَاسُلِيّ الْفَخْذِيّ)

facial nerve العَصَبُ الْوُجْهِيّ

femoral nerve العَصَبُ الْفَخْذِيّ

fifth cranial nerve (nervus trigeminus) العَصَبُ

الْقِخْفِيّ الْخَامِسُ (العَصَبُ الثَّلَاثِيّ التَّوَائِمُ)

first cranial nerve (nervus olfactorius) العَصَبُ

الْقِخْفِيّ الْأَوَّلُ (العَصَبُ السَّمِّيّ)

fourth cranial nerve (nervus trochlearis) العَصَبُ

الْقِخْفِيّ الرَّابِعُ (العَصَبُ الْبَكْرِيّ)

frontal nerve العَصَبُ الْجَبْهِيّ



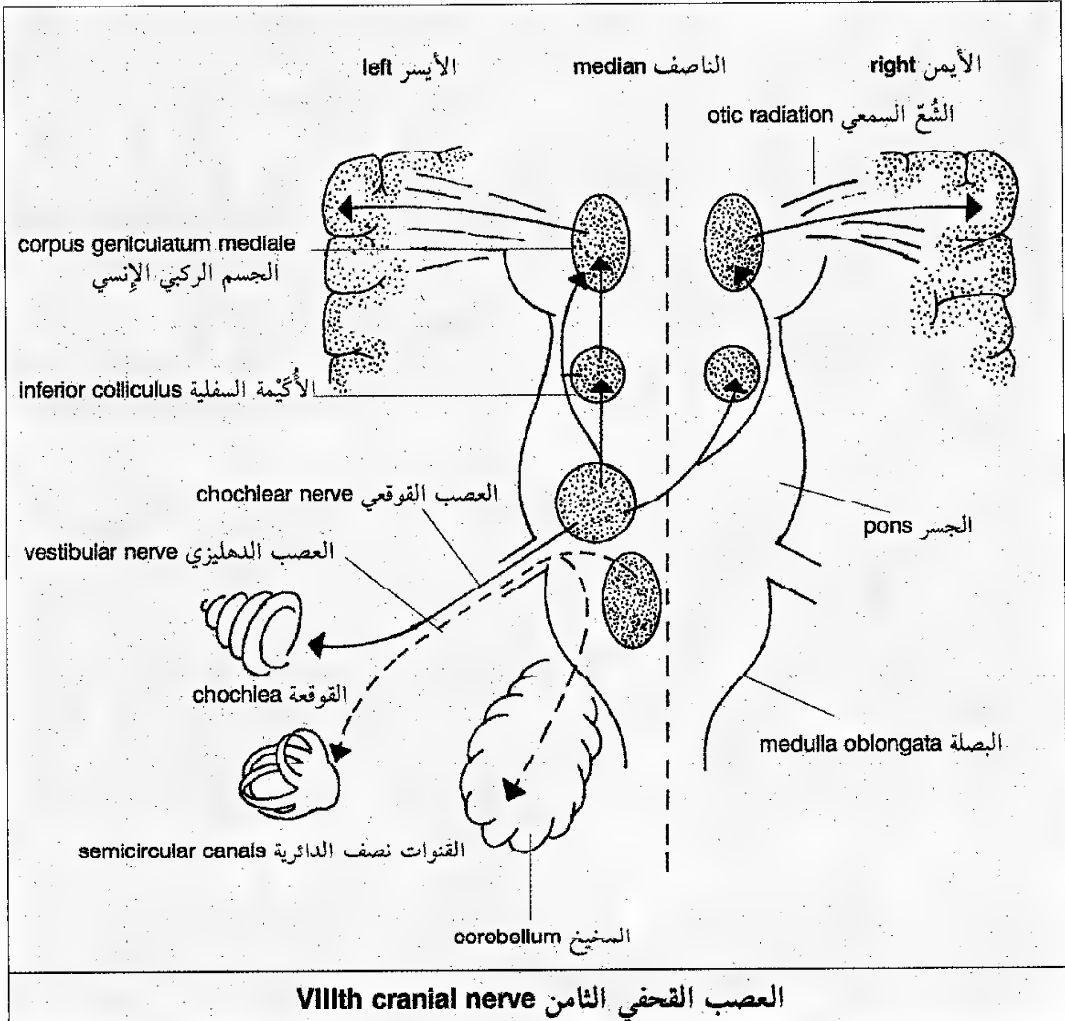

furcal nerve (fourth lumbar nerve)	العَصَبُ الشُّوكِيّ (العَصَبُ الظَّنْفِيّ الرَّابِع)	inferior laryngeal nerve	العَصَبُ الحَنَجرِيّ السُّفْلِيّ
fusimotor nerves	الأعصابُ المُغزِّيَّة الحَرَكيَّة	inferior rectal nerves	الأعصابُ المُستقيميَّة السُّفْلِيَّة
gangliated nerve (sympathetic nerve)	عَصَبٌ عُقْدِيّ (عَصَبٌ وَدِّيّ)	inferior splanchnic nerve	العَصَبُ الحَشَوِيّ السُّفْلِيّ
ganglioglomerular nerve	العَصَبُ العُقْدِيّ الكُتْبِيّ	infraoccipital nerve	العَصَبُ تَحْتَ القَذال
gastric nerves	الأعصابُ المَعِدِيَّة	infraorbital nerve	العَصَبُ تَحْتَ الحِجَاج
genitofemoral nerve	العَصَبُ النَّاسِلِيّ الفَنِيذِيّ	infratrochlear nerve	العَصَبُ تَحْتَ البَكَرَة
glossopalatine nerve	العَصَبُ اللِّسَانِيّ الحَنَكِيّ	inhibitory nerve	عَصَبٌ مُثَبِّط
glossopharyngeal nerve	العَصَبُ اللِّسَانِيّ البَلْعَمِيّ	intercostal nerves	الأعصابُ الوَرِيَّة
great auricular nerve	العَصَبُ الأذُنِيّ الكَبِير	intercostobrachial nerves	الأعصابُ الوَرِيَّة العَضَدِيَّة
greater occipital nerve (nervus occipitalis major)	العَصَبُ القَذالِيّ الكَبِير	intermediary nerve	العَصَبُ الوَسْطَانِيّ
greater palatine nerve	العَصَبُ المَنَكِيّ الكَبِير	intermediate dorsal cutaneous nerve of foot	العَصَبُ الجِلْدِيّ الظُّهْرَانِيّ المُتَوَسِّطُ للقدَم
greater petrosal nerve	العَصَبُ الصَّخْرِيّ الكَبِير	intermediate nerve	العَصَبُ الوَسْطَانِيّ
greater sciatic nerve	العَصَبُ الزُّركِيّ الكَبِير	intermediate supraclavicular nerves	الأعصابُ المُتَوَسِّطَةُ فَوْقَ التَّرْوَمَة
greater splanchnic nerve	العَصَبُ الحَشَوِيّ الكَبِير	internal auricular nerve (ramus posterior neri auricularis magni TA)	العَصَبُ الأذُنِيّ الخَافِر (الْفَرْعُ الخَلْفِيّ لِلْعَصَبِ الأذُنِيّ الكَبِير)
greater thoracic splanchnic nerve	العَصَبُ الصَّدْرِيّ الحَشَوِيّ الكَبِير	internal carotid nerve	العَصَبُ الشَّبَاطِيّ الخَافِر
Hering's nerve (ramus sinus carotici nervi glossopharyngei)	عَصَبُ هِيرِنْغ (فَرْعُ جَيْبِ الشَّبَاطِيّ لِلْعَصَبِ اللِّسَانِيّ البَلْعَمِيّ)	internal popliteal nerve (nervus tibialis)	العَصَبُ المَأْبِضِيّ الخَافِر (العَصَبُ الظَّنْبُونِيّ)
hypogastric nerve	العَصَبُ الحَنَلِيّ	internal pterygoid nerve (medial pterygoid nerve)	العَصَبُ الجَنَاجِيّ الخَافِر (العَصَبُ الجَنَاجِيّ الإِنْسِيّ)
hypoglossal nerve	العَصَبُ تَحْتَ اللِّسان	internal superior laryngeal nerve	العَصَبُ الحَنَجرِيّ العُلَوِيّ الخَافِر
iliohypogastric nerve	العَصَبُ الحَرْقَقِيّ الحَنَلِيّ	interosseous nerve of leg	العَصَبُ بَيْنَ عَظْمَيِّ السَّاق
ilioinguinal nerve	العَصَبُ الحَرْقَقِيّ الأُرْبِيّ	ischiodic nerve	العَصَبُ الإِسْكِيّ
inferior alveolar nerve	العَصَبُ السُّنْجِيّ السُّفْلِيّ	Jacobson's nerve (nervus tympanicus)	عَصَبُ جَاكوبْسُون (العَصَبُ الطَّبْلِيّ)
inferior ampullar nerve	العَصَبُ الأَمْبُولِيّ السُّفْلِيّ	jugular nerve	العَصَبُ الوِدَاجِيّ
inferior anal nerves	الأعصابُ الشَّرْجِيَّة السُّفْلِيَّة	kinesodic nerve	عَصَبٌ حَرَكيّ
inferior cardiac nerve	العَصَبُ القَلْبِيّ السُّفْلِيّ	lacrimal nerve	العَصَبُ الدَّمْعِيّ
inferior cluneal nerves	الأعصابُ الأَلَوِيَّة السُّفْلِيَّة	Langley's nerves (pilomotor nerves)	أعصابُ لانغلي (الأعصابُ المُقَفِّة لِلشَّعْر)
inferior gluteal nerve	العَصَبُ الأَلَوِيّ السُّفْلِيّ	lateral ampullar nerve	العَصَبُ الأَمْبُولِيّ الوَحْشِيّ
inferior gluteal nerves	الأعصابُ الأَلَوِيَّة السُّفْلِيَّة		
inferior hemorrhoidal nerves (nervi rectales inferiores)	الأعصابُ الباسوريَّة السُّفْلِيَّة (الأعصابُ المُستقيميَّة السُّفْلِيَّة)		

lateral cutaneous nerve of calf العَصَبُ الجِلْدِيُّ
الْوَحْشِيُّ لِلرِّبْلَةِ

lateral cutaneous nerve of forearm العَصَبُ الجِلْدِيُّ
الْوَحْشِيُّ لِلسَّاعِدِ

lateral cutaneous nerve of thigh العَصَبُ الجِلْدِيُّ
الْوَحْشِيُّ لِلْفَخْذِ

lateral inferior cutaneous nerve of arm العَصَبُ
الجِلْدِيُّ الْوَحْشِيُّ السُّفْلِيُّ لِلْعَضِدِ

lateral pectoral nerve العَصَبُ الصَّدْرِيُّ الْوَحْشِيُّ

lateral plantar nerve العَصَبُ الْأَحْمَصِيُّ الْوَحْشِيُّ

lateral popliteal nerve (nervus peroneus
communis) العَصَبُ الْمَأْبِضِيُّ الْوَحْشِيُّ (العَصَبُ السُّطْحِيُّ
الْأَسْفَلِي)

lateral pterygoid nerve العَصَبُ الْجَنَاحِيُّ الْوَحْشِيُّ

lateral supraclavicular nerves الْأَعْصَابُ الْوَحْشِيَّةُ
فَوْقَ التَّرْقُوةِ

least occipital nerve (nervus occipitalis tertius)
العَصَبُ الْقَذَائِيُّ الصَّغِيرُ (العَصَبُ الْقَذَائِيُّ الثَّالِثُ)

lesser occipital nerve (nervus occipitalis minor)
العَصَبُ الْقَذَائِيُّ الصَّغِيرُ

lesser palatine nerve العَصَبُ الْحَنَكِيُّ الصَّغِيرُ

lesser petrosal nerve العَصَبُ الصَّخْرِيُّ الصَّغِيرُ

lesser splanchnic nerve العَصَبُ الْحَشَوِيُّ الصَّغِيرُ

lingual nerve العَصَبُ اللِّسَانِي

long ciliary nerves الْأَعْصَابُ الْهَدَبِيَّةُ الطَّوِيلَةُ

long thoracic nerve العَصَبُ الصَّدْرِيُّ الطَّوِيلُ

longitudinal nerves of Lancisi أَعْصَابُ لَانْتَشِيزِي
الطَّوَلَانِيَّةُ (أَعْصَابُ الْجِسْمِ الثَّقَنِي)

lowest splanchnic nerve العَصَبُ الْحَشَوِيُّ الْأَسْفَلُ

lumbar nerves الْأَعْصَابُ الْقَطَنِيَّةُ

lumbar splanchnic nerves الْأَعْصَابُ الْحَشَوِيَّةُ
الْقَطَنِيَّةُ

lumboinguinal nerve العَصَبُ الْقَطَنِيُّ الْأَرَبِيُّ

mandibular nerve عَصَبُ الْفَكِّ السُّفْلِيِّ

masseteric nerve العَصَبُ الْمَاضِغِي

maxillary nerve عَصَبُ الْفَكِّ الْعُلَوِيِّ

medial cutaneous nerve of arm العَصَبُ الجِلْدِيُّ
الْإِنْسِي لِلْعَضِدِ

medial cutaneous nerve of calf العَصَبُ الجِلْدِيُّ
الْإِنْسِي لِلرِّبْلَةِ

medial palatine nerve العَصَبُ الْحَنَكِيُّ الْإِنْسِي

medial pectoral nerve العَصَبُ الصَّدْرِيُّ الْإِنْسِي

medial plantar nerve العَصَبُ الْأَحْمَصِيُّ الْإِنْسِي

medial popliteal nerve (nervus tibialis) العَصَبُ
الْمَأْبِضِيُّ الْإِنْسِي (العَصَبُ الطَّنْبُورِيُّ)

medial pterygoid nerve العَصَبُ الْجَنَاحِيُّ الْإِنْسِي

medial supraclavicular nerves الْأَعْصَابُ الْإِنْسِيَّةُ فَوْقَ
التَّرْقُوةِ

median nerve العَصَبُ الْمُتَوَسِّطُ

medullated nerve (myelinated nerve) عَصَبٌ مِيَالِبِي

meningeal nerve عَصَبٌ سِحَائِي

mental nerve العَصَبُ الذَّقْنِي

middle cardiac nerve العَصَبُ الْقَلْبِيُّ الْاَوْسَطُ

middle clunical nerves الْأَعْصَابُ الْأَكْلَوِيَّةُ الْمُتَوَسِّطَةُ

middle gluteal nerves الْأَعْصَابُ الْأَكْلَوِيَّةُ الْوُسْطَى

middle palatine nerve العَصَبُ الْحَنَكِيُّ الْمُتَوَسِّطُ

middle supraclavicular nerves الْأَعْصَابُ الْمُتَوَسِّطَةُ
فَوْقَ التَّرْقُوةِ

mixed nerve العَصَبُ الْمُخْتَلَطُ

motor nerve عَصَبٌ حَرَكِي

motor nerve of tongue العَصَبُ الْمُحَرِّكُ لِلْسَّانِ

musculocutaneous nerve العَصَبُ الْعَضَلِيُّ الْجِلْدِيُّ

musculocutaneous nerve of foot العَصَبُ الْعَضَلِيُّ
الجِلْدِيُّ الْقَدَمِي

musculocutaneous nerve of leg العَصَبُ الْعَضَلِيُّ
الجِلْدِيُّ السَّاقِي

musculospiral nerve (nerve radialis) العَصَبُ الْعَضَلِيُّ
الْحَلَزُونِي (العَصَبُ الْكُفْرِيُّ)

myelinated nerve (medullated nerve) عَصَبٌ مِيَالِبِي

mylohyoid nerve العَصَبُ الصَّرِيصِيُّ اللَّامِي

nasociliary nerve العَصَبُ الْأَنْفِيُّ الْهَدَبِي

nasopalatine nerve العَصَبُ الْأَنْفِيُّ الْحَنَكِي

nerve block إحصار عَصَبِي
 nerve canal (root canal) نفق العَصَب (نَقْرُ الجَذَر)
 nerve cavity (pulp cavity) جَوْفُ العَصَب (جَوْفُ اللَّب)
 nerve cell (neuron) خَلِيَّةُ عَصَبِيَّة (عَصَبُون)
 nerve center مَرَكَزُ عَصَبِي
 nerve cord حَبْلُ عَصَبِي
 nerve deafness صَمَمٌ عَصَبِي
 nerve ending نِهَائِيَّةُ عَصَبِيَّة
 nerve fiber لَيْفٌ عَصَبِي
 nerve fiber layer طَبَقَةُ الألياف العَصَبِيَّة (في الشُّبَكِيَّة)
 nerve gas غازُ الأعصاب
 nerve gliomatic broach شَوْكَةُ العَصَبِ التَّدْوِيرِيَّة
 nerve growth factor عاملُ النُّمُو العَصَبِي
 nerve head (discus nervi opticus) رَأْسُ الصَّب (قُرْصُ العَصَبِ البَصَرِيِّ)
 nerve impulse نَدْفَعٌ عَصَبِي
 nerve mechanical removal الاستئصال الميكانيكي للعَصَب
 nerve of Cotunnus (nervus nasopalatinus) عَصَبُ كوتونيوس (العَصَبُ الأنفي الحَكَبِي)
 nerve of external acoustic meatus عَصَبُ الصَّمَاخ السَّمْعِي الظَّاهِر
 nerve of Luschka (1. nervus ethmoidalis posterior 2. ramus meningeus nervorum spinalium) عَصَبُ لُوشْكَا (1. العَصَبُ العُزْبَالِي الخَلَوِي 2. الفَرْعُ السَّحَائِي للعَصَبِ الشَّعَائِي)
 nerve of pterygoid canal عَصَبُ نَفَقِ الجَنَاحِي
 nerve of tensor tympani عَصَبُ مُوتَرَةِ الطَّبَلَةِ
 nerve of tensor veli palatini عَصَبُ مُوتَرَةِ الحَفَاف (شِرَاعِ الحَنَكِ)
 nerve of Willis (nervus accessorius) عَصَبُ ويليس (العَصَبُ الإضافي)
 nerve origin مَنشَأُ العَصَب
 nerve plexus الضَّفِيرَةُ العَصَبِيَّة
 nerve removal استئصال العَصَب
 nerve sheath غِمدُ عَصَبِي

nerve trunk جَذْعُ عَصَبِي
 nerves of Lancisi أعصاب لانتيشيزي (أعصاب الجسم الثفني)
 neuromotor nerve (motor nerve) عَصَبٌ حَرَكَتِي
 ninth cranial nerve (nervus glossopharyngeus) العَصَبُ القَحْفِيُّ التَّاسِعُ (العَصَبُ البُلْعُومِيُّ اللِّسَانِي)
 non-medullated nerve (unmyelinated nerve) عَصَبٌ لَامِبَالِينِي
 obturator nerve العَصَبُ السَّدَادِي
 oculomotor nerve العَصَبُ المُحَرِّكُ للعين
 olfactory nerves الأعصاب السَّمِيَّة
 ophthalmic nerve العَصَبُ العَيْنِي
 ophthalmic recurrent nerve العَصَبُ العَيْنِي الرَّاجِع
 optic nerve العَصَبُ البَصَرِي
 orbital nerves الأعصاب الحجاجية
 pain nerve عَصَبٌ أَلَوِي
 palmar proper digital nerves of median nerve الأعصاب الرَّاحِيَّةُ المَخْصُوصَةُ لِلعَصَبِ المُوسِّطِ
 palmar proper digital nerves of ulnar nerve الأعصاب الرَّاحِيَّةُ المَخْصُوصَةُ لِلعَصَبِ الزُّنْدِي
 parasympathetic nerve عَصَبٌ لَأَوْدِي
 parotid nerves الأعصاب اللِّحْيِيَّة
 pathetic nerve (nervus trochlearis) العَصَبُ الاِشْتِيَاقي (العَصَبُ البَكْرِي)
 pelvic splanchnic nerve العَصَبُ الحَسَوِي الحَوْضِي
 pelvic splanchnic nerves الأعصاب الحَسَوِيَّةُ الحَوْضِيَّة
 perineal nerves الأعصاب العِجَانِيَّة
 peripheral nerve عَصَبٌ مُحِيطِي
 phrenic nerve العَصَبُ الحِجَابِي
 phrenicoabdominal nerves الأعصاب الحجاجية البَطْنِيَّة
 pilomotor nerve العَصَبُ الْمُهْفُ للشَّعْرِ
 piriform nerve عَصَبُ «العَصَلَة» الكُثْرِيَّة
 pneumogastric nerve (vagus nerve) العَصَبُ الرُّتَوِي (العَصَبُ المَبْعَدِي)
 posterior ampullar nerve العَصَبُ الأَمْبُولِي الخَلْفِي

posterior auricular nerve العَصَبُ الْأُذُنِيُّ الْخَلْفِيُّ
 posterior cutaneous nerve of arm العَصَبُ الْجِلْدِيُّ الْخَلْفِيُّ
 الخَلْفِيُّ لِلْعَضِدِ
 posterior cutaneous nerve of forearm العَصَبُ الْجِلْدِيُّ الْخَلْفِيُّ لِلسَّاعِدِ
 posterior cutaneous nerve of thigh العَصَبُ الْجِلْدِيُّ الْخَلْفِيُّ
 الخَلْفِيُّ لِلْفَخِذِ
 posterior ethmoidal nerve العَصَبُ الْغُرْبَالِيُّ الْخَلْفِيُّ
 posterior interosseous nerve of forearm العَصَبُ الْخَلْفِيُّ بَيْنَ عَظْمَيْ السَّاعِدِ
 posterior labial nerves الْأَعْصَابُ الشُّفْرِيَّةُ الْخَلْفِيَّةُ
 posterior palatine nerve العَصَبُ الْحَنَكِيُّ الْخَلْفِيُّ
 posterior scrotal nerves الْأَعْصَابُ الصَّنْفِيَّةُ الْخَلْفِيَّةُ
 posterior supraclavicular nerves الْأَعْصَابُ الْخَلْفِيَّةُ
 فَوْقَ التَّرْقُوتِ
 presacral nerve (plexus hypogastricus superior) العَصَبُ أَمَامَ الْعَجْزِ (الصَّفِيرَةُ الْخَلْيَةُ الْعُلْوِيَّةُ)
 pressor nerve عَصَبٌ رَافِعٌ لِلضَّغْطِ
 proper plantar digital nerves of lateral plantar nerve الْأَعْصَابُ الْأَحْمَصِيَّةُ الْمَخْصُوصَةُ الْإِضْبَاطِيَّةُ
 لِلْعَصَبِ الْأَخْمَصِيِّ الْوَحْشِيِّ
 proper plantar digital nerves of medial plantar nerve الْأَعْصَابُ الْأَحْمَصِيَّةُ الْمَخْصُوصَةُ الْإِضْبَاطِيَّةُ
 لِلْعَصَبِ الْأَخْمَصِيِّ الْإِنْسَانِيِّ
 pterygopalatine nerves الْأَعْصَابُ الْجَنَاحِيَّةُ الْحَنَكِيَّةُ
 pudendal nerve, pudic nerve العَصَبُ الْفَرْجِيُّ
 radial nerve العَصَبُ الْكُعْبَرِيُّ
 recurrent laryngeal nerve العَصَبُ الْحَنْجَرِيُّ الرَّاجِعُ
 recurrent nerve العَصَبُ الرَّاجِعُ
 renal nerve العَصَبُ الْكُلَوِيُّ
 respiratory nerve عَصَبٌ تَنَفُّسِيٌّ
 saccular nerve عَصَبُ الْكُئْسِ
 sacral nerves الْأَعْصَابُ الْعُجْزِيَّةُ
 sacral splanchnic nerves الْأَعْصَابُ الْحَسَوِيَّةُ الْعُجْزِيَّةُ
 saphenous nerve العَصَبُ الصَّافِنِ
 Scarpa's nerve (nervus nasopalatinus) عَصَبُ سَكَارْبَا

(العَصَبُ الْأَنْفِيُّ الْحَنَكِيُّ)
 sciatic nerve العَصَبُ الْوَرِكِيُّ
 second cranial nerve (nervus opticus) العَصَبُ الْقِحْفِيُّ الثَّانِي (العَصَبُ الْبَصَرِيُّ)
 secretory nerve عَصَبٌ إِفْرَازِيٌّ
 sensorimotor nerve (mixed nerve) عَصَبٌ حِسِّيٌّ حَرَكِيٌّ (عَصَبٌ مُخْتَلَطٌ)
 sensory nerve عَصَبٌ حِسِّيٌّ
 seventh cranial nerve (nervus facialis) العَصَبُ الْقِحْفِيُّ السَّابِعُ (العَصَبُ الْوَجْهِيُّ)
 short ciliary nerves الْأَعْصَابُ الْهَذِيَّةُ الْقَصِيرَةُ
 sinu-vertebral nerve (ramus meningeus nervosum spinalium) العَصَبُ الْجَنْبِيُّ الْفَقْرِي (الْفَرْعُ السَّحَائِيُّ لِلْعَصَبِ السِّجَالِيَّةِ)
 (النَّخَاعِي)
 sinus nerve (ramus sinus carotici nervi glossopharyngei) العَصَبُ الْجَنْبِيُّ (الْفَرْعُ الْجَنْبِيُّ السَّابِعُ)
 لِلْعَصَبِ اللِّسَانِيِّ الْبُلْعُومِيِّ
 sixth cranial nerve (nervus abducens) العَصَبُ الْقِحْفِيُّ السَّادِسُ (العَصَبُ الْمُبْعَدُ)
 skin nerve (cutaneous nerve) عَصَبٌ جِلْدِيٌّ
 small sciatic nerve العَصَبُ الْوَرِكِيُّ الصَّغِيرُ
 somatic nerve عَصَبٌ جَسَدِيٌّ
 spinal accessory nerve العَصَبُ الشُّوكِيَّ الْإِضَافِيَّ
 spinal nerves الْأَعْصَابُ النَّخَاعِيَّةُ
 splanchnic nerves الْأَعْصَابُ الْحَسَوِيَّةُ
 stapedial nerve (stapedius nerve) العَصَبُ الرِّكَابِيُّ
 stylohyoid nerve العَصَبُ الْإِبْرِيُّ اللَّامِيَّ
 stylopharyngeal nerve العَصَبُ الْإِبْرِيُّ الْبُلْعُومِيِّ
 subclavian nerve العَصَبُ تَحْتَ التَّرْقُوتِ
 subcostal nerve العَصَبُ تَحْتَ الظُّلْعِ
 subcutaneous temporal nerves الْأَعْصَابُ الصَّدْغِيَّةُ
 تَحْتَ الْجِلْدِيَّةِ
 sublingual nerve العَصَبُ تَحْتَ اللِّسَانِ
 submaxillary nerves الْأَعْصَابُ تَحْتَ الْفَكِّ الْعُلْوِيِّ
 suboccipital nerve العَصَبُ تَحْتَ الْقَذَالِ
 subscapular nerves الْأَعْصَابُ تَحْتَ عَظْمِ الْكَتِفِ

sudomotor nerves	أَعْصَابُ الْعُدَدِ الْعَرِيقَةِ	tibial nerve	العَصَبُ الطَّنْبُورِي
superficial fibular nerve	العَصَبُ الشَّظْوِيُّ السَّطْحِي	Tiedemann's nerve	عَصَبُ تِيدَمَان (ضفيرة عصبية تحيط بالشریان المركزي في الشبكة)
superficial middle petrosal nerve	العَصَبُ الصَّخْرِيُّ الْمُتَوَسِّطُ السَّطْحِي	tonsillar nerves	الأَعْصَابُ اللَّوْزِيَّةُ
superficial peroneal nerve	العَصَبُ الشَّظْوِيُّ السَّطْحِي	transverse cervical nerve, transverse nerve of neck	العَصَبُ الْمُسْتَعْرِضُ لِلرَّقَةِ
superficial radial nerve	العَصَبُ الْكُعْبَرِيُّ السَّطْحِي	trifacial nerve (trigeminal nerve)	العَصَبُ الثَّلَاثِي
superior alveolar nerves	الأَعْصَابُ السِّنِّيَّةُ الْعُلْوِيَّةُ	trigeminal nerve	العَصَبُ الثَّلَاثِي التَّوَائِم
superior ampullar nerve	العَصَبُ الْأَمْبُولِيُّ الْعُلْوِي	trochlear nerve	العَصَبُ الْبَكْرِي
superior cardiac nerve	العَصَبُ الْقَلْبِيُّ الْعُلْوِي	trophic nerve	عَصَبٌ تَغْدِي
superior cluneal nerves	الأَعْصَابُ الْأَكْلُونَةُ الْعُلْوِيَّةُ	twelfth cranial nerve (nervus hypoglossus)	العَصَبُ الْخَفِيفِيُّ الثَّانِي عَشَرَ (العَصَبُ تَحْتَ اللِّسَان)
superior gluteal nerve	العَصَبُ الْأَكْلُونِيُّ الْعُلْوِي	tympanic nerve	العَصَبُ الطَّنْبَلِي
superior laryngeal nerve	العَصَبُ الْحَنَجَرِيُّ الْعُلْوِي	ulnar dorsal digital nerves	الأَعْصَابُ الْإِصْبَعِيَّةُ الطَّهْرَانِيَّةُ الزَّنْدِيَّةُ
superior lateral cutaneous nerve of arm	العَصَبُ الْجِلْدِيُّ الْوَحْشِيُّ الْعُلْوِيُّ لِلْعَضِدِ	ulnar nerve	العَصَبُ الزَّنْدِي
supraclavicular nerves	الأَعْصَابُ فَوْقَ التَّرْقَوَةِ	unmyelinated nerve	عَصَبٌ لَامْيَالِي
supraorbital nerve	العَصَبُ فَوْقَ الْحَجَاجِ	utricular nerve	عَصَبُ الْقَرِيَّةِ
suprascapular nerve	العَصَبُ فَوْقَ عَظْمِ الْكَتِفِ	utriculoampullar nerve	العَصَبُ الْقُرْبِيُّ الْأَمْبُولِي
supratrochlear nerve	العَصَبُ فَوْقَ الْبَكْرَةِ	vagal accessory nerve (ramus internus nervus accessorius)	العَصَبُ الْمُتَبَعُ الْإِصْبَافِي (الْفَرْعُ الْإِصْبَافِي) لِلْعَصَبِ الْإِصْبَافِي
supreme cardiac nerves (rami cardiaci cervicales superiores nervi vagi)	الأَعْصَابُ الرَّقِيَّةُ الثَّلَاثِي (الشُّرُوعُ) الرَّقِيَّةُ الْقَلْبِيَّةُ الْعُلْوِيَّةُ لِلْعَصَبِ الْمُتَبَعِ	vaginal nerve	العَصَبُ الْبَهْجِي
sural nerve	العَصَبُ الرَّبْلِي	vagus nerve	العَصَبُ الْمُتَبَعُ
sympathetic nerve	عَصَبٌ وَدِّي	vascular nerve	عَصَبٌ وَعَائِي
temporal facial nerve (rami temporales nervi facialis)	العَصَبُ الْوَجْهِيُّ الصَّدْغِي (الْفُرُوعُ الصَّدْغِيَّةُ) لِلْعَصَبِ الْوَجْهِي	vasoconstrictor nerve	عَصَبٌ مُقَبِّضٌ وَعَائِي
tenth cranial nerve (nervus vagus TA)	العَصَبُ الْخَفِيفِيُّ الْعَاشِر (العَصَبُ الْمُتَبَعُ)	vasodilator nerve	عَصَبٌ مُوسِّعٌ وَعَائِي
terminal nerve	عَصَبٌ أَنْتِهَائِي	vasomotor nerve	عَصَبٌ مُحَرِّكٌ وَعَائِي
third cranial nerve (nervus oculomotorius)	العَصَبُ الْخَفِيفِيُّ الثَّلَاثِ (العَصَبُ الْمُحَرِّكُ لِلْمُثَلَّةِ)	vasosensory nerve	عَصَبٌ حِسِّيٌ وَعَائِي
third occipital nerve (nervus occipitalis tertius)	العَصَبُ الْقَذَالِيُّ الثَّلَاثِ	vertebral nerve	العَصَبُ الْفَقْرِي
thoracic cardiac nerves	الأَعْصَابُ الصَّدْرِيَّةُ الْقَلْبِيَّةُ	vestibular nerve	العَصَبُ الدَّهْلِيزِي
thoracic nerves	الأَعْصَابُ الصَّدْرِيَّةُ	vestibulocochlear nerve	العَصَبُ الدَّهْلِيزِيُّ الْقَوَافِعِي
thoracodorsal nerve	العَصَبُ الصَّدْرِيُّ الطَّهْرِي	vidian nerve (nervus canalis pterygoidei)	عَصَبٌ فِيدْيُوس (عَصَبُ النَّقِيِّ الْجَنَاحِي)
		vidian nerve deep (nervus petrosus profundus)	

عَصَبٌ فِيدْيُوسُ الْعَمِيقِ (العَصَبُ الصَّخْرِيُّ الْعَمِيقُ)
 visceral nerve عَصَبٌ حَشْرِيٌّ
 vomeronasal nerve العَصَبُ المِيكَعِيّ الْأَنْفِيّ
 Wrisberg's nerve (1. nervus intermedius 2. nervus
 cutaneous brachii medialis) عَصَبٌ رِيْزْبِرْغ
 (1. العَصَبُ الْوَسْطَانِيّ 2. العَصَبُ الْجِلْدِيّ الْعَضْدِيّ النَّاصِفِ)
 zygomatic nerve العَصَبُ الْوَجْهِيّ
 zygomaticofacial nerve العَصَبُ الْوَجْهِيّ الْوَجْهِيّ
 zygomaticotemporal nerve العَصَبُ الْوَجْهِيّ الصَّدْغِيّ
 nervi TA [sing. nervus] أَعْصَابٌ [ف: عَصَبٌ]
 nervi alveolares superiores TA الْأَعْصَابُ السُّنْجِيَّةُ
 العلْوِيَّةُ
 nervi anales inferiores TA الْأَعْصَابُ الشَّرْجِيَّةُ
 السُّنْدِيَّةُ
 nervi anococcygei TA الْأَعْصَابُ الشَّرْجِيَّةُ الْمُعْصِيَّةُ
 nervi auriculares anteriores TA الْأَعْصَابُ الْأُذُنِيَّةُ
 الْأَمَامِيَّةُ
 nervi cardiaci thoracici الْأَعْصَابُ الْقَلْبِيَّةُ الصَّدْرِيَّةُ
 nervi carotici externi TA الْأَعْصَابُ السَّبَابِيَّةُ الظَّاهِرَةُ
 nervi caroticotympanici TA الْأَعْصَابُ السَّبَابِيَّةُ
 الطَّنْبِيَّةُ
 nervi cavernosi clitoridis minores الْأَعْصَابُ الْكَهْفِيَّةُ
 النُّظْرِيَّةُ الصَّغِيرَةُ
 nervi cavernosi clitoridis TA الْأَعْصَابُ الْكَهْفِيَّةُ
 البُظْرِيَّةُ
 nervi cavernosi penis major الْأَعْصَابُ الْكَهْفِيَّةُ
 الْقَضِيْبِيَّةُ الْكَبِيرَةُ
 nervi cavernosi penis minores الْأَعْصَابُ الْكَهْفِيَّةُ
 الْقَضِيْبِيَّةُ الصَّغِيرَةُ
 nervi cavernosi penis TA الْأَعْصَابُ الْكَهْفِيَّةُ الْقَضِيْبِيَّةُ
 nervi cerebrales (nervi cranialis) الْأَعْصَابُ الدِّمَاغِيَّةُ
 (الأَعْصَابُ التِّهْنِيَّةُ)
 nervi cervicales TA الْأَعْصَابُ الرَّقِيَّةُ
 nervi ciliares breves TA الْأَعْصَابُ الْهَدْيِيَّةُ الْقَصِيرَةُ
 nervi ciliares longi TA الْأَعْصَابُ الْهَدْيِيَّةُ الطَّوِيلَةُ
 nervi clunium inferiores الْأَعْصَابُ الْأَلْوِيَّةُ السُّنْدِيَّةُ

الأَعْصَابُ الْأَلْوِيَّةُ الْمُتَوَسِّطَةُ nervi clunium medii
 الأعْصَابُ الْأَلْوِيَّةُ الْعُلْوِيَّةُ nervi clunium superiores
 الأعْصَابُ الْقِحْفِيَّةُ nervi craniales TA
 nervi digitales dorsales hallucis lateralis et digiti
 الأعْصَابُ الْإِصْبَعِيَّةُ الظُّهْرَانِيَّةُ nervi digitales dorsales
 secundi medialis TA
 لِلْوَجْهِ الْوَحْشِيِّ لِإِبْهَامِ الْقَدَمِ وَلِلْوَجْهِ الْإِنْسِيِّ لِلْإِصْبَعِ
 الثَّانِي لِلْقَدَمِ
 nervi digitales dorsales nervi radialis TA
 الأعْصَابُ الْإِصْبَعِيَّةُ الظُّهْرَانِيَّةُ فُرُوعُ الْعَصَبِ الْكُعْبُرِيِّ
 الأعْصَابُ الْإِصْبَعِيَّةُ الظُّهْرَانِيَّةُ فُرُوعُ الْعَصَبِ الرُّنْدِيِّ
 nervi digitales dorsales pedis TA الأعْصَابُ
 الْإِصْبَعِيَّةُ الظُّهْرَانِيَّةُ الْقَدَمِيَّةُ
 nervi digitales palmares communes nervi mediani
 الأعْصَابُ الْإِصْبَعِيَّةُ الرَّاجِيَّةُ الْأُصْلِيَّةُ لِلْعَصَبِ TA
 الْمُتَوَسِّطُ
 nervi digitales palmares communes nervi ulnaris
 الأعْصَابُ الْإِصْبَعِيَّةُ الرَّاجِيَّةُ الْأُصْلِيَّةُ لِلْعَصَبِ TA
 الرُّنْدِيِّ
 nervi digitales palmares proprii nervi mediani
 الأعْصَابُ الْإِصْبَعِيَّةُ الرَّاجِيَّةُ الْمُخْصُوصَةُ لِلْعَصَبِ TA
 الْمُتَوَسِّطُ
 nervi digitales palmares proprii nervi ulnaris
 الأعْصَابُ الْإِصْبَعِيَّةُ الرَّاجِيَّةُ الْمُخْصُوصَةُ الْعَصَبِ الرُّنْدِيِّ
 nervi digitales plantares communes nervi plantaris
 الأعْصَابُ الْإِصْبَعِيَّةُ الْأَحْمَصِيَّةُ الْأُصْلِيَّةُ TA
 فُرُوعُ الْعَصَبِ الْأَحْمَصِيِّ الْوَحْشِيِّ
 nervi digitales plantares communes nervi plantaris
 الأعْصَابُ الْإِصْبَعِيَّةُ الْأَحْمَصِيَّةُ الْأُصْلِيَّةُ TA
 فُرُوعُ الْعَصَبِ الْأَحْمَصِيِّ الْإِنْسِيِّ
 nervi digitales plantares proprii nervi plantaris
 الأعْصَابُ الْإِصْبَعِيَّةُ الْأَحْمَصِيَّةُ TA
 الْمُخْصُوصَةُ فُرُوعُ الْعَصَبِ الْوَحْشِيِّ
 nervi digitales plantares proprii nervi plantaris
 الأعْصَابُ الْإِصْبَعِيَّةُ الْأَحْمَصِيَّةُ TA
 السُّمُوصَةُ فُرُوعُ الْعَصَبِ الْأَحْمَصِيِّ الْإِنْسِيِّ

nervi digitales volares communes nervi mediani
الأعصاب الإصبعية الراحية الأصلية فروع العصب
المتوسط

nervi digitales volares communes nervi ulnaris
الأعصاب الإصبعية الراحية الأصلية فروع العصب
الزندي

nervi digitales volares proprii nervi mediani
الأعصاب الإصبعية الراحية المخصصة فروع العصب
الناصف

nervi digitales volares proprii nervi ulnaris
الأعصاب الإصبعية الراحية المخصصة فروع العصب
الزندي

nervi encephalici TA (nervi craniales) الأعصاب
الدماغية (الأعصاب القحفية)

nervi erigentes TA (nervi splanchnici pelvini)
الأعصاب المنعطة (الأعصاب الحشوية الخوضية)

nervi haemorrhoidales inferiores (nervi rectales
interiores) الأعصاب الباسورية السفلية (الأعصاب
المستقيمية السفلية)

nervi haemorrhoidales medii (middle rectal plexus
branches) الأعصاب الباسورية الوسطى (فروع الصفيحة
المستقيمية الوسطى)

nervi haemorrhoidales superiores (superior rectal
plexus branches) الأعصاب الباسورية العلوية (فروع
الصفيحة المستقيمية العلوية)

nervi intercostales TA الأعصاب الوربية

nervi intercostobrachiales TA الأعصاب الوربية
العصبية

nervi labiales anteriores TA الأعصاب الشفوية
الأمامية

nervi labiales posteriores TA الأعصاب الشفوية
الخلفية

nervi lumbales TA الأعصاب القطنية

nervi nervorum أعصاب العصب

nervi olfactorii TA الأعصاب السمية

nervi palatini الأعصاب الحنكية

nervi palatini minores TA الأعصاب الحنكية
الصغيرة

nervi palatinus posterior (nervi palatini minores)
الأعصاب الحنكية الخلفية (الأعصاب الحنكية الصغيرة)

nervi perineales TA, nervi perinei الأعصاب
العجانة

nervi phrenici accessorii TA الأعصاب الحجابية
الإضافية

nervi pterygopalatini TA الأعصاب الجناحية الحنكية

nervi rectales inferiores TA الأعصاب المستقيمية
السفلية

nervi sacrales TA الأعصاب المعزجة

nervi scrotales anteriores TA الأعصاب الصفوية
الأمامية

nervi scrotales posteriores TA الأعصاب الصفوية
الخلفية

nervi sphenopalatini (nervi pterygopalatini)
الأعصاب الوتدية الحنكية (الأعصاب الجناحية الحنكية)

nervi spinales TA الأعصاب النخاعية

nervi splanchnici lumbales TA الأعصاب الحشوية
القطنية

nervi splanchnici pelvini TA الأعصاب الحشوية
الخوضية

nervi splanchnici sacrales TA الأعصاب الحشوية
المعزجة

nervi supraclaviculares anteriores الأعصاب
الأمامية فوق الترقوة

nervi supraclaviculares intermedii TA الأعصاب
المتوسطة فوق الترقوة

nervi supraclaviculares mediales TA الأعصاب
الإنسية فوق الترقوة

nervi supraclaviculares medii الأعصاب المتوسطة
فوق الترقوة

nervi supraclaviculares TA الأعصاب فوق الترقوة

nervi supraclaviculares posteriores الأعصاب
الخلفية فوق الترقوة

nervi temporales profundi anterior	الأعصاب الصدغية العميقة الأمامية	nervus axillaris TA	العصب الإبطي
nervi temporales profundi TA	الأعصاب الصدغية العميقة	nervus buccalis TA	العصب الشدقي
nervi temporales profundi posterior	الأعصاب الصدغية العميقة الخلفية	nervus canalis pterygoidei TA	عصب القناة الجناحي
nervi terminales TA	الأعصاب الانتهازية	nervus cardiacus cervicalis inferior TA	العصب الرقبى القلبي السفلي
nervi vaginales TA	الأعصاب المهبلية	nervus cardiacus cervicalis medius TA	العصب الرقبى القلبي الأوسط
nervi vasorum TA	الأعصاب الوعائية	nervus cardiacus cervicalis superior TA	العصب الرقبى القلبي العلوي
nervi vesicales inferiores plexus pudendi	الأعصاب المثانية السفلية للصفيرة الفرجية	nervus cardiacus inferior	العصب القلبي السفلي
nervi vesicales inferiores plexus vesicalis	الأعصاب المثانية السفلية للصفيرة المثانية	nervus cardiacus medius	العصب القلبي الأوسط
nervi vesicales superiores plexus vesicalis	الأعصاب المثانية العلوية للصفيرة المثانية	nervus cardiacus superior	العصب القلبي العلوي
nervous	عصبي	nervus caroticotympanicus inferior	العصب الشباني القلبي السفلي
nervous layer of retina	الطبقة العصبية للشبكية	nervus caroticotympanicus superior	العصب الشباني القلبي العلوي
nervous plexus	الصفيرة العصبية	nervus caroticus internus TA	العصب الشباني الغائر
nervous system	الجهاز العصبي	nervus cavernosus clitoridis major	العصب الكهفي الكبير
nervus TA [pl. nervi]	عصب [ج: أعصاب]	nervus coccygeus TA	العصب العضصي
nervus abducens TA	العصب المبعد	nervus cochlearis TA	العصب القوقعي
nervus accessorius TA	العصب الإضافي	nervus cutaneus	عصب جلدي
nervus alveolaris inferior TA	العصب السنخي السفلي	nervus cutaneus antebrachii dorsalis	العصب الجلدي الظهراني للساعد
nervus ampullaris anterior TA	العصب الأمبولي الأمامي	nervus cutaneus antebrachii lateralis TA	العصب الجلدي الوحشي للساعد
nervus ampullaris lateralis TA	العصب الأمبولي الوحشي	nervus cutaneus antebrachii medialis TA	العصب الجلدي الإنسي للساعد
nervus ampullaris posterior TA	العصب الأمبولي الخلفي	nervus cutaneus antebrachii posterior TA	العصب الجلدي الخلفي للساعد
nervus articularis TA	عصب مفصلي	nervus cutaneus brachii lateralis inferior TA	العصب الجلدي الوحشي السفلي للعضد
nervus auricularis magnus TA	العصب الأذني الأكبر	nervus cutaneus brachii lateralis superior TA	العصب الجلدي الوحشي العلوي للعضد
nervus auricularis posterior TA	العصب الأذني الخلفي	nervus cutaneus brachii medialis TA	العصب الجلدي الإنسي للعضد
nervus auriculotemporalis TA	العصب الأذني الصدغي		

nervus cutaneus brachii posterior TA	العَصَبُ الجِلْدِيُّ الخَلْفِيُّ للعضد	nervus fibularis profundus TA	العَصَبُ الشَّطْوِيُّ العميق
nervus cutaneus colli	العَصَبُ الجِلْدِيُّ الرَّقِيقِي	nervus fibularis superficialis TA	العَصَبُ الشَّطْوِيُّ السطحي
nervus cutaneus dorsalis intermedius TA	العَصَبُ الجِلْدِيُّ الظُّهْرَانِيُّ الْمُتَوَسِّطُ	nervus frontalis TA	العَصَبُ الجَبْهِي
nervus cutaneus dorsalis lateralis pedis TA	العَصَبُ الجِلْدِيُّ الظُّهْرَانِيُّ الْوَحْشِيُّ لِلْقَدَمِ	nervus genitofemoralis TA	العَصَبُ التَّنَاسُلِيُّ العَجَلِي
nervus cutaneus dorsalis medialis TA	العَصَبُ الجِلْدِيُّ الظُّهْرَانِيُّ الْإِنْسِي	nervus glossopharyngeus TA	العَصَبُ اللِّسَانِي الْبُلْعُومِي
nervus cutaneus femoralis lateralis TA	العَصَبُ الجِلْدِيُّ الْفَخْذِيُّ الْوَحْشِيُّ لِلْفَخْذِ	nervus gluteus inferior TA	العَصَبُ الْأَلْوِي السُّفْلِي
nervus cutaneus femoralis posterior TA	العَصَبُ الجِلْدِيُّ الخَلْفِيُّ لِلْفَخْذِ	nervus gluteus superior TA	العَصَبُ الْأَلْوِي الْعُلْوِي
nervus cutaneus surae lateralis TA	العَصَبُ الجِلْدِيُّ السَّاقِ الْوَحْشِيُّ لِلرُّبْلَةِ	nervus hypoglossus TA	العَصَبُ تَحْتَ اللِّسَانِ
nervus cutaneus surae medialis TA	العَصَبُ الجِلْدِيُّ الْإِنْسِي لِلرُّبْلَةِ	nervus iliohypogastricus TA	العَصَبُ الْحَرْقِيُّ الْخَلْتِي
nervus dorsalis clitoridis TA	العَصَبُ الظُّهْرَانِيُّ لِلْبَنْطَرِ	nervus ilioinguinalis TA	العَصَبُ الْحَرْقِيُّ الْأُرْبِي
nervus dorsalis penis TA	العَصَبُ الظُّهْرَانِيُّ لَلْقَضِيْبِ	nervus infraorbitalis TA	العَصَبُ تَحْتَ الْحِجَاجِ
nervus dorsalis scapulae TA	العَصَبُ الظُّهْرَانِيُّ لِعَظْمِ الْكَتِفِ	nervus infratrochlearis TA	العَصَبُ تَحْتَ الْبَكَرَةِ
nervus et ramus articularis	العَصَبُ وَالْفَرْعُ الْمَفْصِلِي	nervus intermediofacialis TA	العَصَبُ الْمُتَوَسِّطُ الْوَجْهِي
nervus et ramus autonomici	العَصَبُ وَالْفَرْعُ الْمُسْتَقْلِي	nervus intermedius TA	العَصَبُ الْمُتَوَسِّطُ
nervus et ramus cutanei	العَصَبُ وَالْفَرْعُ الْجِلْدِي	nervus interosseus cruris TA	العَصَبُ بَيْنَ عَظْمَيِ السَّاقِ
nervus et ramus muscularis	العَصَبُ وَالْفَرْعُ الْعَضَلِي	nervus ischiadicus TA	العَصَبُ الْوَرِكِي
nervus et ramus visceralis	العَصَبُ وَالْفَرْعُ الْحَشَوِي	nervus jugularis TA	العَصَبُ الْوِدَاجِي
nervus ethmoidalis anterior TA	العَصَبُ الْغُرْبَالِي الْأَمَامِي	nervus lacrimalis TA	العَصَبُ الدَّمْعِي
nervus ethmoidalis posterior TA	العَصَبُ الْغُرْبَالِي الْخَلْفِي	nervus laryngealis inferior TA	العَصَبُ الْحَنْجَرِيُّ السُّفْلِي
nervus facialis TA	العَصَبُ الْوَجْهِي	nervus laryngealis recurrens TA	العَصَبُ الْحَنْجَرِيُّ الرَّاجِعُ
nervus femoralis TA	العَصَبُ الْفَخْذِي	nervus laryngealis superior TA	العَصَبُ الْحَنْجَرِيُّ الْعُلْوِي
nervus fibularis communis TA	العَصَبُ الشَّطْوِيُّ الْأَصْلِي	nervus lingualis TA	العَصَبُ اللِّسَانِي
		nervus lumboinguinalis TA	العَصَبُ الْقَطْنِي الْأُرْبِي
		nervus mandibularis TA	عَصَبُ الْفَكِّ السُّفْلِي
		nervus massetericus TA	العَصَبُ الْمَاضِغِي
		nervus masticatorius (radix motoria nervus TA trigemini)	عَصَبُ الْمَاضِغَةِ (الْجَذْرُ الْحَرَكِي لِلْعَصَبِ الثَّلَاثِي trigemini)
			(التَّوَانِمِ)

nervus maxillaris TA عَصَبُ الْفَكِّ الْعُلْوِيِّ
 nervus meatus acustici externi TA, nervus meatus auditorii externi عَصَبُ الصَّمَاخِ السَّمْعِيِّ الظَّاهِرِ
 nervus medianus TA الْعَصَبُ النَّاصِفِ
 nervus mentalis TA الْعَصَبُ الذَّقْنِي
 nervus mixtus TA عَصَبٌ مُخْتَلَطٌ
 nervus motorius TA عَصَبٌ حَرَكِي
 nervus musculi quadrati femoris TA عَصَبُ الْعَضَلَةِ الرَّبَاعِيَّةِ الرَّؤُوسِ الْفَخْذِيَّةِ
 nervus musculi tensoris tympani TA عَصَبُ الْعَضَلَةِ الْمُوتَرَةِ لِلطَّبْلَةِ
 nervus musculi tensoris veli palatini TA عَصَبُ الْعَضَلَةِ الْمُوتَرَةِ لِلحَفَافِ (شِرَاحِ الْحَنَكِ)
 nervus musculocutaneus TA الْعَصَبُ الْعَضَلِيُّ الْجِلْدِيُّ
 nervus mylohyoideus TA الْعَصَبُ الصَّرْسِيُّ اللَّامِي
 nervus nasociliaris TA الْعَصَبُ الْأَنْفِيُّ الْهَدَبِيُّ
 nervus nasopalatinus TA الْعَصَبُ الْأَنْفِيُّ الْحَنَكِيُّ
 nervus obturatorius accessorius TA الْعَصَبُ السِّدَادِيُّ الْإِضَافِي
 nervus obturatorius internus TA الْعَصَبُ السِّدَادِيُّ الْغَائِرِ
 nervus obturatorius TA الْعَصَبُ السِّدَادِيُّ
 nervus occipitalis major TA الْعَصَبُ الْقَدَالِيُّ الْكَبِيرُ
 nervus occipitalis minor TA الْعَصَبُ الْقَدَالِيُّ الصَّغِيرُ
 nervus occipitalis tertius TA الْعَصَبُ الْقَدَالِيُّ الثَّلَاثِ
 nervus octavus (nervus vestibulocochlearis) الْعَصَبُ الثَّمَانِ (الْعَصَبُ الدَّهْلِيزِيُّ الْقَوَاعِي)
 nervus oculomotorius TA الْعَصَبُ الْمُحَرِّكُ لِلْعَيْنِ
 nervus ophthalmicus TA الْعَصَبُ الْعَيْنِيُّ
 nervus opticus TA الْعَصَبُ الْبَصَرِيُّ
 nervus palatinus major TA الْعَصَبُ الْحَنَكِيُّ الْكَبِيرُ
 nervus palatinus medius الْعَصَبُ الْحَنَكِيُّ الْأَوْسَطُ
 nervus pectoralis lateralis TA الْعَصَبُ الصَّدْرِيُّ الرَّخِشِيِّ

nervus pectoralis medialis TA الْعَصَبُ الصَّدْرِيُّ الْإِنْسِيِّ
 nervus peroneus communis الْعَصَبُ الشَّظْوِيُّ الْأَصْلِي
 nervus peroneus profundus الْعَصَبُ الشَّظْوِيُّ الْعَمِيقُ
 nervus peroneus profundus accessorius الْعَصَبُ الشَّظْوِيُّ الْإِضَافِي
 nervus peroneus superficialis الْعَصَبُ الشَّظْوِيُّ السُّطْحِي
 nervus petrosus major TA الْعَصَبُ الصَّخْرِيُّ الْكَبِيرُ
 nervus petrosus minor TA الْعَصَبُ الصَّخْرِيُّ الصَّغِيرُ
 nervus petrosus profundus TA الْعَصَبُ الصَّخْرِيُّ الْعَمِيقُ
 nervus petrosus superficialis major الْعَصَبُ الصَّخْرِيُّ الْكَبِيرُ السُّطْحِي
 nervus petrosus superficialis minor الْعَصَبُ الصَّخْرِيُّ الصَّغِيرُ السُّطْحِي
 nervus phrenicus TA الْعَصَبُ الْحِجَابِيُّ
 nervus piriformis الْعَصَبُ الْكُفْمَرِيُّ (عَصَبُ الْكُفْمَرِيَّةِ)
 nervus plantaris lateralis TA الْعَصَبُ الْأَحْمَصِيُّ الْوَحْشِيُّ
 nervus plantaris medialis TA الْعَصَبُ الْأَحْمَصِيُّ الْإِنْسِيِّ
 nervus pterygoideus lateralis TA الْعَصَبُ الْجَنَاحِيُّ الْوَحْشِيُّ
 nervus pterygoideus medialis TA الْعَصَبُ الْجَنَاحِيُّ الْإِنْسِيِّ
 nervus pudendus TA الْعَصَبُ الْفَرْجِيُّ
 nervus quadratus femoris عَصَبُ الْعَضَلَةِ الرَّبَاعِيَّةِ الرَّؤُوسِ الْفَخْذِيَّةِ
 nervus radialis TA الْعَصَبُ الْكُفْمَرِيُّ
 nervus saccularis TA عَصَبُ الْكُئِيسِ
 nervus saphenus TA الْعَصَبُ الصَّافِنِ
 nervus sensorialis, nervus sensorius TA عَصَبٌ حِسِّي
 nervus spermaticus externus (ramus genitalis nervi

genitofemoralis) العَصَبُ المَنَوِيُّ الظَّاهِر (الْفَرْعُ الثَّاسِلِيُّ لِلْعَصَبِ الثَّاسِلِيِّ الْفَخْذِيِّ)	nervus utriculoampullaris TA العَصَبُ القُرْبِيُّ الأَمْبُولِيُّ
nervus spinosus TA (ramus meningeus nervi العَصَبُ الشَّوْكِيُّ (الْفَرْعُ السَّحَائِيُّ لِعَصَبِ الفَكِّ السُّفْلِيِّ)	nervus vagus TA العَصَبُ المُبْهَمُ
mandibularis) العَصَبُ الشَّوْكِيُّ (الْفَرْعُ السَّحَائِيُّ لِعَصَبِ الفَكِّ السُّفْلِيِّ)	nervus vascularis TA عَصَبٌ وَعَائِيٌّ
nervus splanchnici lumbaris TA العَصَبُ الحَشَوِيُّ القَطَنِيُّ	nervus vertebralis TA العَصَبُ الْفَقْرِيُّ
nervus splanchnicus thoracicus imus TA العَصَبُ الحَشَوِيُّ الصَّدْرِيُّ الْأَدْنَى	nervus vestibularis TA, nervus vestibuli العَصَبُ الدَّهْلِيزِيُّ
nervus splanchnicus thoracicus major العَصَبُ الحَشَوِيُّ الصَّدْرِيُّ الْكَبِيرُ	nervus vestibulocochlearis TA العَصَبُ الدَّهْلِيزِيُّ الْقَوَاعِيُّ
nervus splanchnicus thoracicus minor العَصَبُ الحَشَوِيُّ الصَّدْرِيُّ الصَّغِيرُ	nervus zygomaticus TA العَصَبُ الْوَحْجِيُّ
nervus stapedius TA عَصَبُ الْعَضَلَةِ الرِّكَابِيَّةِ	nest عُشٌّ
nervus subclavius TA العَصَبُ تَحْتَ التَّرْقُوتِ	net, network شَبَكَةٌ
nervus subcostalis TA العَصَبُ تَحْتَ الضِّلَعِ	network of Gesvelst شَبَكَةٌ غَيْرُفِيلْت (شَبَكَةٌ عِنْدَ اللَّيْفِ الْعَصَبِيِّ)
nervus sublingualis TA العَصَبُ تَحْتَ اللِّسَانِ	neu (neurilemma) عِمْدُ اللَّيْفِ الْعَصَبِيِّ
nervus suboccipitalis TA العَصَبُ تَحْتَ الْقَذَالِ	Neumann's sheath (dentinal sheath) عِمْدُ نُويمان (الْعِمْدُ الْعَاجِيُّ)
nervus subscapularis TA العَصَبُ تَحْتَ عَظْمِ الْكَتِفِ	neur- سابقة بمعنى العصب
nervus supraorbitalis TA العَصَبُ فَوْقَ الْحَاجِاجِ	neurad بِاتِّجَاهِ الْعَصَبِ
nervus suprascapularis TA العَصَبُ فَوْقَ عَظْمِ الْكَتِفِ	neural عَصَبِيٌّ
nervus supratrochlearis TA العَصَبُ فَوْقَ الْبَكْرَةِ	neural arch of vertebra (arcus vertebrae TA) الْقَوْسُ الْعَصَبِيَّةُ لِلْفَقْرَةِ (قَوْسٌ فِقْرِيَّةٌ)
nervus suralis TA العَصَبُ الرَّئِيلِيُّ	neural canal (canalis vertebralis) النَّقْطُ الْعَصَبِيُّ (النَّقْطُ الْفَقْرِيُّ)
nervus tensoris tympani عَصَبٌ مُؤَثِّرَةٌ الطَّبْلَةُ	neural groove التَّلْمُ الْعَصَبِيٌّ
nervus tensoris veli palatini عَصَبٌ مُؤَثِّرَةٌ الْحَفَافِ (شِرَافِ الْمَنَكِ)	neural lobe فَصٌّ عَصَبِيٌّ
nervus tentorii (ramus tentorii nervi ophthalmici) العَصَبُ التَّيْمِيَّ (الْفَرْعُ التَّيْمِيَّ لِلْعَصَبِ السَّيْنِيِّ)	neural segment (neuromere) قِطْعَةٌ عَصَبِيَّةٌ (قُسِمَ عَصَبِيٌّ)
nervus tibialis TA العَصَبُ الظَّنْبُورِيُّ	neural spine (processus spinosus vertebrarum) الشُّوْكَةُ الْعَصَبِيَّةُ (نَائِيَةُ الشُّوْكَةِ الْفَقْرِيَّةِ)
nervus transversus colli TA العَصَبُ الْمُسْتَرْخِضُ لِلرَّقَبَةِ	neural stalk (infundibulum) الشَّرِيقَةُ الْعَصَبِيَّةُ (الْفَنْجُ)
nervus trigeminus TA العَصَبُ الثَّلَاثِيُّ التَّوَائِمُ	neural tube الْأَنْبُوبُ الْعَصَبِيُّ [جَنِينٌ]
nervus trochlearis TA العَصَبُ الْبَكْرِيُّ	neurapophysis التَّنَوُّ الْعَصَبِيٌّ
nervus tympanicus TA العَصَبُ الطَّبْلِيُّ	neurenteric عَصَبِيٌّ مَعْوِيٌّ
nervus ulnaris TA العَصَبُ الزَّنْدِيُّ	neurenteric canal (of Kovalevsky) الْقَنَاءُ الْعَصَبِيَّةُ الْمَعْوِيَّةُ بِحَسَبِ كُوْفَالِفْسْكِي
nervus utricularis TA العَصَبُ الْقُرْبِيُّ	neurilemmal sheath عِمْدُ اللَّيْفِ الْعَصَبِيِّ





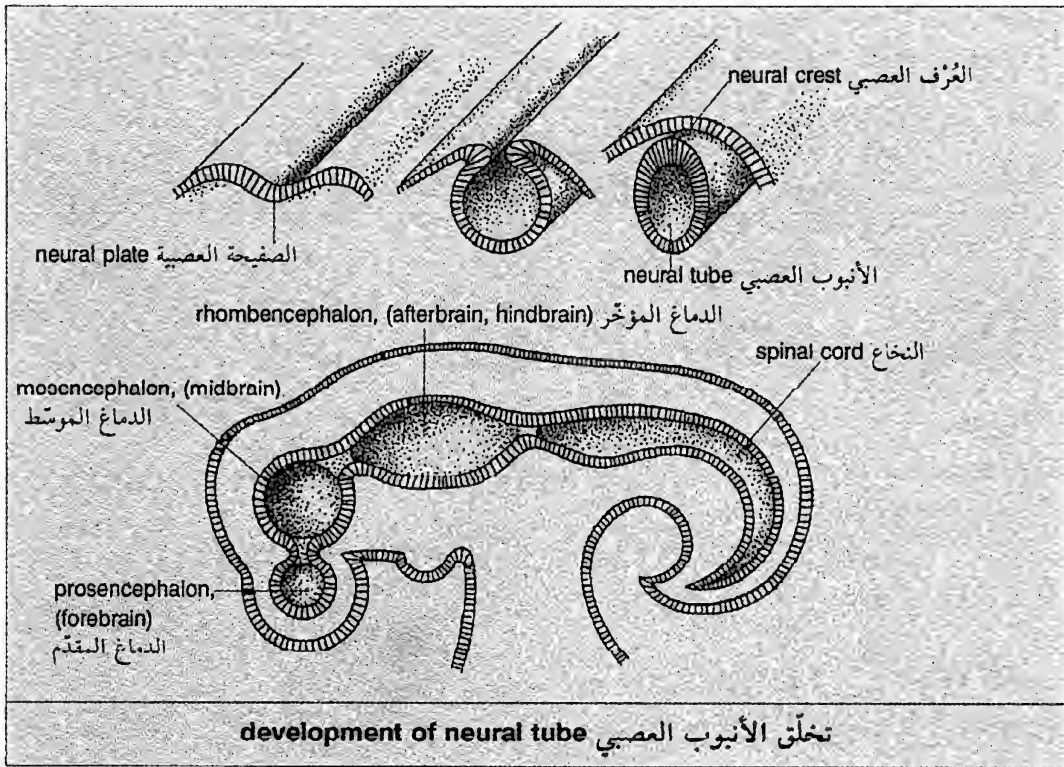

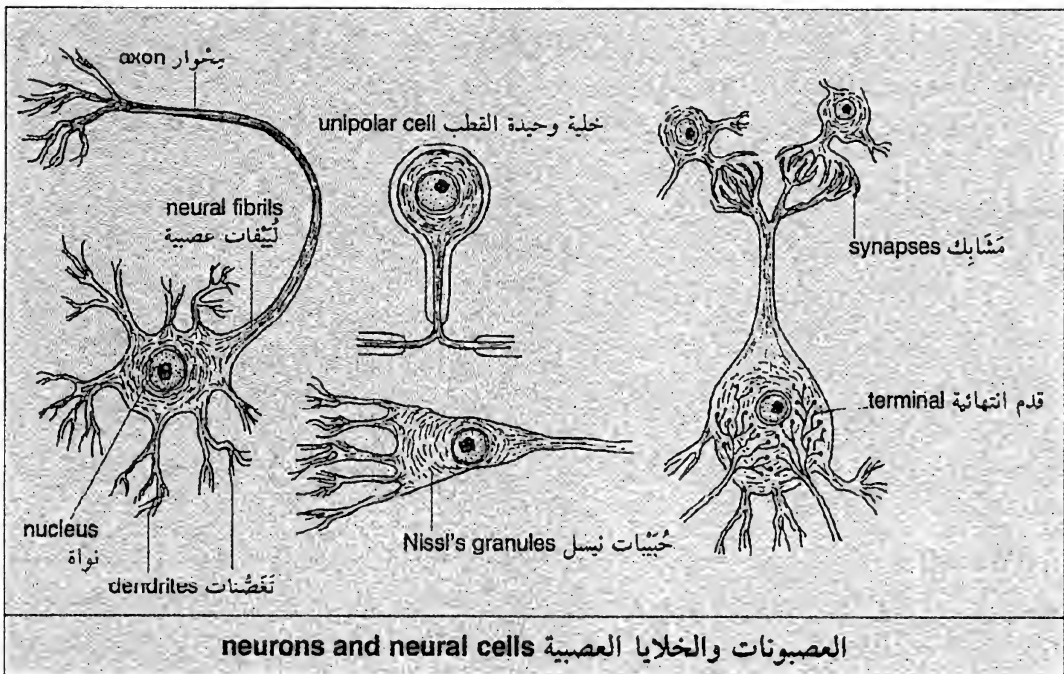

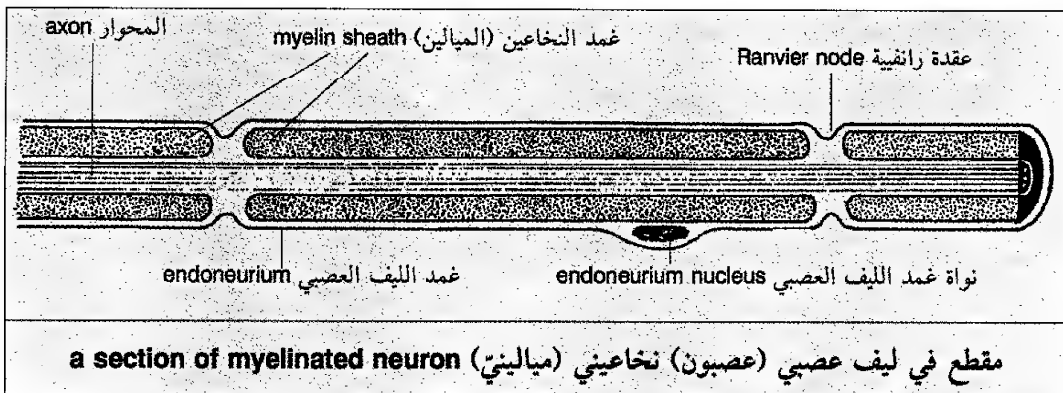

neuroanatomy

التشريح العصبي

neurobuccal

عصبي شذقي

neurobuccal pouch (craniopharyngeal pouch) الجيبية

(الجيبية القحفية البلعومية)

neurocanal (canalis vertebralis)

القناة العصبية

(الفقرية)

neurochondrite

خضروقة القوس العصبية (للنقرة)

neurocranial

قحفلي عصبي

neurocranium TA

القحف المصلي

neurodermal

متعلق بالأديم العصبي

neurodermal layer (ectoderm)

طبقة الأديم العصبي

(الأديم الظاهر)

neuroepidermal

متعلق بالبشرة العصبية

neuroepidermal layer (ectoderm)

طبقة البشرة

العصبية (الأديم الظاهر)

neuroepithelium

الظهارة العصبية

neuroepithelium of ampullary crest

الظهارة العصبية

للعرف الأمامي

neuroepithelium of maculae

الظهارة العصبية للبقعة

neurofibrillar

ليبي عصبي

neurofibrillar network

شبكة ليفية عصبية

neuromeningeal

عصبي سحائي

neuromotor

عصبي حركي

neuromuscular

عصبي عضلي

neuromuscular junction

الموصل العصبي العضلي

neuromuscular system

الجهاز العصبي العضلي

neuromyic (neuromuscular)

عصبي عضلي



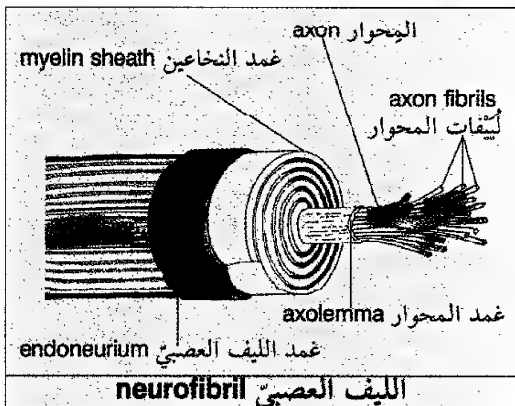

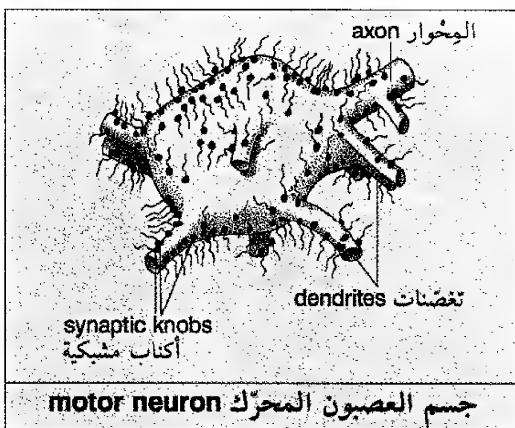

neuromyoarterial

عصبي عضلي شرياني

neuromyocardium

النسيج القلبي العصبي

neuron

عصبون

neuronephric

عصبي كلوي

neuroplexus

ضفيرة عصبية

neuropore

مسَم عصبي

neuropore recess

رَدَب المسَم العصبي

neurosegmental	قَطْعِي عَصَبِيّ
neuroskeletal	عَصَبِيّ هَيْكَلِيّ
neuroskeleton (endoskeleton)	الهِيكَلُ الدَّاخِلِيّ
neurosplanchnic	عَصَبِيّ حَشَوِيّ
neurotendinous	عَصَبِيّ وَتَرِيّ
neurothele	حُلَيْمَةٌ عَصَبِيَّة
neurovisceral (neurosplanchnic)	عَصَبِيّ حَشَوِيّ
neutral	مُحَايِد
neutral zone	مِنْطَقَةٌ مُحَايِدَة
neutral zone of His	مِنْطَقَةٌ هِيسِ الْمُحَايِدَة
new	حَدِيث
new brain (neencephalon)	الدِّمَاغُ الْحَدِيث
niche	عُشٌّ
niche of round window (fossula fenestrae cochlea TA)	عُشٌّ النَّافِذَةِ الْمُدَوَّرَةِ (خُفَيْرَةُ النَّافِذَةِ الْقَوَافِيَّةِ)
nictitating membrane	الغِشَاءُ الرَّافِت
nidus	عُشٌّ
nidus avis, nidus hirundinis (swallow's nest)	عُشٌّ
	السُّنُونُو (فِي الْمَخِيخ)
nigra (substantia nigra)	1. أَسْوَد 2. المَادَّةُ السَّوَدَاء
nigra line	الْخَطُّ الْأَسْوَد
nigral	سَوْدَانِيّ
nigricans (blackish)	مُسْوَدّ
nigroid body	الجِسْمُ الْأَسْوَد
nigroreticular	سَوْدَائِيّ شَبَكِيّ
nigrorubral tract	السَّبِيلُ السَّوْدَاوِيّ الْحَمْرَاوِيّ
nigrostriatal	سَوْدَائِيّ مُحَطَّطِيّ
nigrostriatal tract	السَّبِيلُ السَّوْدَاوِيّ الْمُحَطَّطِيّ
ninth	تَاسِع
ninth nerve (nervus glossopharyngeus)	الْمَصَبُ
	التَّاسِعُ (الْعَصَبُ الْبُلْعُومِيّ السَّانِي)
nipple	حَلَمَة
nipple line	الْخَطُّ الْحَلَمِيّ
Netibuch's layer	طَبَقَةُ نِتَابُوح (فِي الْمَشِيمَة)
nn. (nervi)	مَخْتَصِرُ أَعْصَاب
nodal	عُقْدِيّ

node	عُقْدَة
node of anterior border of epiploic foramen	عُقْدَةُ الْحَافَةِ الْأَمَامِيَّةِ لِلثُّقْبَةِ (nodus foraminalis TA)
	الثَّرَيَّة (العُقْدَةُ الثُّقْبِيَّة)
node of Aschoff and Tawara (nodus atrioventricularis)	عُقْدَةُ أَشُوف وَتَاوَارَا (العُقْدَةُ الْأَذْيَبِيَّةُ)
	البَطْنِيَّة
node of neck of gallbladder	عُقْدَةُ عُنُقِ الْمَرَارَةِ
node of Tawara (nodus atrioventricularis)	عُقْدَةُ تَاوَارَا (العُقْدَةُ الْأَذْيَبِيَّةُ الْبَطْنِيَّة)
nodi [sing. nodus]	عُقْد [ف: عُقْدَة]
nodi juxta-intestinales TA	العُقْدُ الْمُجَاوِرَةُ لِلْأَمْعَاء
nodi lymphatici anorectales	العُقْدُ اللَّمْفِيَّةُ الشَّرْجِيَّةُ
	الْمُسْتَقِيمِيَّة
nodi lymphatici aortici laterales TA	العُقْدُ اللَّمْفِيَّةُ
	الْأَهْرِيَّة الْوَحْشِيَّة
nodi lymphatici apicales TA	العُقْدُ اللَّمْفِيَّةُ الْقِمَمِيَّة
nodi lymphatici appendiculares TA	العُقْدُ اللَّمْفِيَّةُ
	الرَّائِدِيَّة
nodi lymphatici axillares TA	العُقْدُ اللَّمْفِيَّةُ الْإِظِيَّة
nodi lymphatici brachiales TA	العُقْدُ اللَّمْفِيَّةُ الْعَضْدِيَّة
nodi lymphatici bronchopulmonales TA	العُقْدُ
	اللَّمْفِيَّةُ الْقَصْبِيَّةُ الرِّئَوِيَّة
nodi lymphatici buccales	العُقْدُ اللَّمْفِيَّةُ الشُّدْقِيَّة
nodi lymphatici cavales laterales TA	العُقْدُ اللَّمْفِيَّةُ
	الْكَهْنِيَّة الْوَحْشِيَّة
nodi lymphatici celiac	العُقْدُ اللَّمْفِيَّةُ الْبَطْنِيَّة
nodi lymphatici centrales TA	العُقْدُ اللَّمْفِيَّةُ السَّرَكْرِيَّة
nodi lymphatici cervicales anteriores TA	العُقْدُ
	اللَّمْفِيَّةُ الرَّقَبِيَّةُ الْأَمَامِيَّة
nodi lymphatici cervicales laterales TA	العُقْدُ
	اللَّمْفِيَّةُ الرَّقَبِيَّةُ الرَّحْبِيَّة
nodi lymphatici cervicales profundae TA	العُقْدُ
	اللَّمْفِيَّةُ الرَّقَبِيَّةُ الْعَمِيقَة
nodi lymphatici cervicales superficiales TA	العُقْدُ
	اللَّمْفِيَّةُ الرَّقَبِيَّةُ السَّطْحِيَّة

nodi lymphatici coeliaci TA الْعُقْدُ اللَّمْفِيَّةُ الْبَطْنِيَّةُ
 nodi lymphatici colici dextri TA الْعُقْدُ اللَّمْفِيَّةُ
 الْقَوْلُونِيَّةُ الْيُمْنَى
 nodi lymphatici colici medii TA الْعُقْدُ اللَّمْفِيَّةُ
 الْقَوْلُونِيَّةُ الْوُسْطَى
 nodi lymphatici colici sinistri TA الْعُقْدُ اللَّمْفِيَّةُ
 الْقَوْلُونِيَّةُ الْيُسْرَى
 nodi lymphatici cubitales TA الْعُقْدُ اللَّمْفِيَّةُ الْمِرْفَقِيَّةُ
 nodi lymphatici epigastrici inferiores TA الْعُقْدُ
 اللَّمْفِيَّةُ الشَّرْصُوفِيَّةُ السُّفْلِيَّةُ
 nodi lymphatici faciales TA الْعُقْدُ اللَّمْفِيَّةُ الْوَجْهِيَّةُ
 nodi lymphatici gastrici dextri TA الْعُقْدُ اللَّمْفِيَّةُ
 الْمَعْدِيَّةُ الْيُمْنَى
 nodi lymphatici gastrici sinistri TA الْعُقْدُ اللَّمْفِيَّةُ
 الْمَعْدِيَّةُ الْيُسْرَى
 nodi lymphatici gastroepiploici dextri TA الْعُقْدُ
 اللَّمْفِيَّةُ الْمَعْدِيَّةُ الشَّرْبِيَّةُ الْيُمْنَى
 nodi lymphatici gastroepiploici sinistri TA الْعُقْدُ
 اللَّمْفِيَّةُ الْمَعْدِيَّةُ الشَّرْبِيَّةُ الْيُسْرَى
 nodi lymphatici gluteales inferiores TA الْعُقْدُ
 اللَّمْفِيَّةُ الْاَلْوِيَّةُ السُّفْلِيَّةُ
 nodi lymphatici gluteales superiores TA الْعُقْدُ
 اللَّمْفِيَّةُ الْاَلْوِيَّةُ الْعُلْوِيَّةُ
 nodi lymphatici hepatici TA الْعُقْدُ اللَّمْفِيَّةُ الْكَبِدِيَّةُ
 nodi lymphatici hilares الْعُقْدُ اللَّمْفِيَّةُ النَّفْرِيَّةُ
 nodi lymphatici ileocolici TA الْعُقْدُ اللَّمْفِيَّةُ الْمَعَوِيَّةُ
 الْقَوْلُونِيَّةُ
 nodi lymphatici iliaci الْعُقْدُ اللَّمْفِيَّةُ الْحَرْقِيَّةُ
 nodi lymphatici iliaci communes intermedii TA
 الْعُقْدُ اللَّمْفِيَّةُ الْحَرْقِيَّةُ الْأَصْلِيَّةُ الْمُتَوَسِّطَةُ
 nodi lymphatici iliaci communes laterales TA
 الْعُقْدُ اللَّمْفِيَّةُ الْحَرْقِيَّةُ الْأَصْلِيَّةُ الْوَحْشِيَّةُ
 nodi lymphatici iliaci communes mediales TA
 الْعُقْدُ اللَّمْفِيَّةُ الْحَرْقِيَّةُ الْأَصْلِيَّةُ الْإِنْسِيَّةُ
 nodi lymphatici iliaci communes TA الْعُقْدُ اللَّمْفِيَّةُ
 الْحَرْقِيَّةُ الْأَصْلِيَّةُ

nodi lymphatici iliaci communes promontorii
 TA الْعُقْدُ اللَّمْفِيَّةُ الْحَرْقِيَّةُ الْأَصْلِيَّةُ الظَّنْفِيَّةُ
 nodi lymphatici iliaci communes subaortici TA
 الْعُقْدُ اللَّمْفِيَّةُ الْحَرْقِيَّةُ الْأَصْلِيَّةُ تَحْتَ الْأَبْهَرِ
 nodi lymphatici iliaci externi TA الْعُقْدُ اللَّمْفِيَّةُ
 الْحَرْقِيَّةُ الظَّاهِرَةُ
 nodi lymphatici iliaci interni TA الْعُقْدُ اللَّمْفِيَّةُ
 الْحَرْقِيَّةُ الْغَائِرَةُ
 nodi lymphatici infra-auriculares TA الْعُقْدُ اللَّمْفِيَّةُ
 تَحْتَ الْأُذُنِ
 nodi lymphatici inguinales inferiores TA الْعُقْدُ
 اللَّمْفِيَّةُ الْأَرْبِيَّةُ السُّفْلِيَّةُ
 nodi lymphatici inguinales profundi TA الْعُقْدُ
 اللَّمْفِيَّةُ الْأَرْبِيَّةُ الْعَمِيقَةُ
 nodi lymphatici inguinales superficiales TA الْعُقْدُ
 اللَّمْفِيَّةُ الْأَرْبِيَّةُ السَّطْحِيَّةُ
 nodi lymphatici intercostales TA الْعُقْدُ اللَّمْفِيَّةُ
 الْوَرْدِيَّةُ
 nodi lymphatici interiliaci TA الْعُقْدُ اللَّمْفِيَّةُ بَيْنَ
 الْحَرْقَتَيْنِ
 nodi lymphatici interpectoriales TA الْعُقْدُ اللَّمْفِيَّةُ
 بَيْنَ الصَّدْرَتَيْنِ
 nodi lymphatici jugulares anteriores TA الْعُقْدُ
 اللَّمْفِيَّةُ الْوِدَاجِيَّةُ الْأَمَامِيَّةُ
 nodi lymphatici jugulares laterales TA الْعُقْدُ
 اللَّمْفِيَّةُ الْوِدَاجِيَّةُ الْوَحْشِيَّةُ
 nodi lymphatici juxta-oesophageales pulmonales
 TA الْعُقْدُ اللَّمْفِيَّةُ الْمُجَاوِرَةُ لِلْمَرِي وَالرَّقَّةِ
 nodi lymphatici lienales TA الْعُقْدُ اللَّمْفِيَّةُ الطَّلْحَالِيَّةُ
 nodi lymphatici linguales TA الْعُقْدُ اللَّمْفِيَّةُ اللِّسَانِيَّةُ
 nodi lymphatici lumbales dextri TA الْعُقْدُ اللَّمْفِيَّةُ
 الْقَطَنِيَّةُ الْيُمْنَى
 nodi lymphatici lumbales intermedii TA الْعُقْدُ
 اللَّمْفِيَّةُ الْقَطَنِيَّةُ الْوُسْطَى
 nodi lymphatici lumbales TA الْعُقْدُ اللَّمْفِيَّةُ الْقَطَنِيَّةُ
 nodi lymphatici lumbales sinistri TA الْعُقْدُ اللَّمْفِيَّةُ

العُقْدَةُ اللَّفْمِيَّةُ الْقَطَنِيَّةُ الْيُسْرَى
 nodi lymphatici lumbares dextri TA
 الْعُقْدَةُ اللَّفْمِيَّةُ الْقَطَنِيَّةُ الْيُمْنَى
 nodi lymphatici lumbares intermedii TA
 الْعُقْدَةُ اللَّفْمِيَّةُ الْقَطَنِيَّةُ الْوُسْطَى
 nodi lymphatici lumbares TA
 الْعُقْدَةُ اللَّفْمِيَّةُ الْقَطَنِيَّةُ الْيُسْرَى
 nodi lymphatici lumbares sinistri TA
 الْعُقْدَةُ اللَّفْمِيَّةُ الْقَطَنِيَّةُ الْيُسْرَى
 nodi lymphatici mandibulares TA
 الْعُقْدَةُ اللَّفْمِيَّةُ الْقَطَنِيَّةُ الْيُسْرَى
 nodi lymphatici mastoidei TA
 الْعُقْدَةُ اللَّفْمِيَّةُ الْقَطَنِيَّةُ الْيُسْرَى
 nodi lymphatici mediastinales anteriores TA
 الْعُقْدَةُ اللَّفْمِيَّةُ الْقَطَنِيَّةُ الْيُسْرَى
 nodi lymphatici mediastinales posteriores TA
 الْعُقْدَةُ اللَّفْمِيَّةُ الْقَطَنِيَّةُ الْيُسْرَى
 nodi lymphatici membri superioris profundi TA
 الْعُقْدَةُ اللَّفْمِيَّةُ الْقَطَنِيَّةُ الْيُسْرَى
 nodi lymphatici mesenterici inferiores TA
 الْعُقْدَةُ اللَّفْمِيَّةُ الْقَطَنِيَّةُ الْيُسْرَى
 nodi lymphatici mesenterici TA
 الْمَسَارِيْقَةُ السُّفْلَى
 nodi lymphatici mesenterici superiores TA
 الْعُقْدَةُ اللَّفْمِيَّةُ الْقَطَنِيَّةُ الْيُسْرَى
 nodi lymphatici mesocolici TA
 الْمَسَارِيْقَةُ السُّفْلَى
 nodi lymphatici nasolabialis TA
 الْعُقْدَةُ اللَّفْمِيَّةُ الْقَطَنِيَّةُ الْيُسْرَى
 nodi lymphatici obturatorii TA
 الْعُقْدَةُ اللَّفْمِيَّةُ الْقَطَنِيَّةُ الْيُسْرَى
 nodi lymphatici occipitales TA
 الْعُقْدَةُ اللَّفْمِيَّةُ الْقَطَنِيَّةُ الْيُسْرَى
 nodi lymphatici pancreatici TA
 الْعُقْدَةُ اللَّفْمِيَّةُ الْقَطَنِيَّةُ الْيُسْرَى
 nodi lymphatici pancreaticoduodenales TA
 الْعُقْدَةُ اللَّفْمِيَّةُ الْقَطَنِيَّةُ الْيُسْرَى
 nodi lymphatici pancreaticocolienales TA
 الْعُقْدَةُ اللَّفْمِيَّةُ الْقَطَنِيَّةُ الْيُسْرَى

العُقْدَةُ اللَّفْمِيَّةُ الْقَطَنِيَّةُ الْيُسْرَى
 nodi lymphatici paracolici TA
 الْعُقْدَةُ اللَّفْمِيَّةُ الْقَطَنِيَّةُ الْيُسْرَى
 nodi lymphatici paramammarii TA
 الْعُقْدَةُ اللَّفْمِيَّةُ الْقَطَنِيَّةُ الْيُسْرَى
 nodi lymphatici pararectales TA
 الْعُقْدَةُ اللَّفْمِيَّةُ الْقَطَنِيَّةُ الْيُسْرَى
 nodi lymphatici parasternales TA
 الْعُقْدَةُ اللَّفْمِيَّةُ الْقَطَنِيَّةُ الْيُسْرَى
 nodi lymphatici paratracheales TA
 الْعُقْدَةُ اللَّفْمِيَّةُ الْقَطَنِيَّةُ الْيُسْرَى
 nodi lymphatici parauterini TA
 الْعُقْدَةُ اللَّفْمِيَّةُ الْقَطَنِيَّةُ الْيُسْرَى
 nodi lymphatici paravaginales TA
 الْعُقْدَةُ اللَّفْمِيَّةُ الْقَطَنِيَّةُ الْيُسْرَى
 nodi lymphatici paravesiculares TA
 الْعُقْدَةُ اللَّفْمِيَّةُ الْقَطَنِيَّةُ الْيُسْرَى
 nodi lymphatici parotidei profundi infra-
 auriculares TA
 الْعُقْدَةُ اللَّفْمِيَّةُ الْقَطَنِيَّةُ الْيُسْرَى
 nodi lymphatici parotidei profundi
 intraglandulares TA
 الْعُقْدَةُ اللَّفْمِيَّةُ الْقَطَنِيَّةُ الْيُسْرَى
 nodi lymphatici parotidei profundi TA
 الْعُقْدَةُ اللَّفْمِيَّةُ الْقَطَنِيَّةُ الْيُسْرَى
 nodi lymphatici parotidei profundi pre-auriculares
 TA
 الْعُقْدَةُ اللَّفْمِيَّةُ الْقَطَنِيَّةُ الْيُسْرَى
 nodi lymphatici parotidei superficiales TA
 الْعُقْدَةُ اللَّفْمِيَّةُ الْقَطَنِيَّةُ الْيُسْرَى
 nodi lymphatici pectorales TA
 الْعُقْدَةُ اللَّفْمِيَّةُ الْقَطَنِيَّةُ الْيُسْرَى
 nodi lymphatici pelvis parietales TA
 الْحَوَاضَةُ الْجِدَارِيَّةُ
 nodi lymphatici pelvis viscerales TA
 الْحَوَاضَةُ الْجِدَارِيَّةُ
 nodi lymphatici pericardiales TA
 الْعُقْدَةُ اللَّفْمِيَّةُ الْقَطَنِيَّةُ الْيُسْرَى
 nodi lymphatici phrenici inferiores TA
 الْعُقْدَةُ اللَّفْمِيَّةُ الْقَطَنِيَّةُ الْيُسْرَى

اللِّمْفِيَّةُ الْحِجَائِيَّةُ السُّفْلِيَّةُ
 nodi lymphatici phrenici superiores TA العُقْدُ
 اللِّمْفِيَّةُ الْحِجَائِيَّةُ السُّطْحِيَّةُ
 nodi lymphatici popliteales TA العُقْدُ اللِّمْفِيَّةُ
 المَأْبِضِيَّةُ
 nodi lymphatici popliteales profundi TA العُقْدُ
 اللِّمْفِيَّةُ المَأْبِضِيَّةُ العَمِيقَةُ
 nodi lymphatici popliteales superficiales TA العُقْدُ
 اللِّمْفِيَّةُ المَأْبِضِيَّةُ السُّطْحِيَّةُ
 nodi lymphatici postaoartici TA العُقْدُ اللِّمْفِيَّةُ خَلْفَ
 الأَبْهَرِ
 nodi lymphatici postcavales TA العُقْدُ اللِّمْفِيَّةُ خَلْفَ
 الأَجْوَفِ
 nodi lymphatici postvesiculares TA العُقْدُ اللِّمْفِيَّةُ
 خَلْفَ المَثَانَةِ
 nodi lymphatici preaoartici TA العُقْدُ اللِّمْفِيَّةُ أَمَامَ
 الأَبْهَرِ
 nodi lymphatici preauriculares TA العُقْدُ اللِّمْفِيَّةُ
 أَمَامَ الأُذُنِ
 nodi lymphatici precavales TA العُقْدُ اللِّمْفِيَّةُ أَمَامَ
 الأَجْوَفِ
 nodi lymphatici prececales TA العُقْدُ اللِّمْفِيَّةُ أَمَامَ
 الأَعْوَرِ
 nodi lymphatici prelaryngeales TA العُقْدُ اللِّمْفِيَّةُ
 أَمَامَ الحَنَجْرَةِ
 nodi lymphatici prepericardiales TA العُقْدُ اللِّمْفِيَّةُ
 أَمَامَ التَّامُورِ
 nodi lymphatici pretracheales TA العُقْدُ اللِّمْفِيَّةُ أَمَامَ
 الرُّغَامِيِّ
 nodi lymphatici prevertebrales TA العُقْدُ اللِّمْفِيَّةُ
 أَمَامَ الْفِقْرَةِ
 nodi lymphatici prevesiculares TA العُقْدُ اللِّمْفِيَّةُ
 أَمَامَ المَثَانَةِ
 nodi lymphatici pulmonales TA العُقْدُ اللِّمْفِيَّةُ الرُّئَوِيَّةُ
 nodi lymphatici pylorici TA العُقْدُ اللِّمْفِيَّةُ البَوَّابِيَّةُ
 nodi lymphatici rectales superiores TA العُقْدُ

اللِّمْفِيَّةُ المُسْتَقْبِيَّةُ العُلْوِيَّةُ
 nodi lymphatici retroauriculares العُقْدُ اللِّمْفِيَّةُ خَلْفَ
 الأُذُنِ
 nodi lymphatici retrocaecales TA العُقْدُ اللِّمْفِيَّةُ
 خَلْفَ الأَعْوَرِ
 nodi lymphatici retropharyngeales TA العُقْدُ اللِّمْفِيَّةُ
 خَلْفَ الْجُلْعُومِ
 nodi lymphatici sacrales TA العُقْدُ اللِّمْفِيَّةُ العَجْزِيَّةُ
 nodi lymphatici splenici TA العُقْدُ اللِّمْفِيَّةُ الطَّلْحَالِيَّةُ
 nodi lymphatici submandibulares TA العُقْدُ اللِّمْفِيَّةُ
 تَحْتَ الْفَكِّ السُّفْلِيِّ
 nodi lymphatici submentales TA العُقْدُ اللِّمْفِيَّةُ تَحْتَ
 اللِّدْقَنِ
 nodi lymphatici subscapulares TA العُقْدُ اللِّمْفِيَّةُ
 تَحْتَ الْكَتِفِ
 nodi lymphatici supraclaviculares TA العُقْدُ اللِّمْفِيَّةُ
 فَوْقَ التَّرْقُوعَةِ
 nodi lymphatici thyroidei TA العُقْدُ اللِّمْفِيَّةُ الدَّرَاقِيَّةُ
 nodi lymphatici tibiales anterior TA العُقْدُ اللِّمْفِيَّةُ
 الطُّبُورِيَّةُ الأَمَامِيَّةُ
 nodi lymphatici tracheales TA العُقْدُ اللِّمْفِيَّةُ الرُّغَامِيَّةُ
 nodi lymphatici trachcobronchiales inferiores
 TA العُقْدُ اللِّمْفِيَّةُ الرُّغَامِيَّةُ الْقَصَبِيَّةُ السُّفْلِيَّةُ
 nodi lymphatici tracheobronchiales superiores
 TA العُقْدُ اللِّمْفِيَّةُ الرُّغَامِيَّةُ الْقَصَبِيَّةُ العُلْوِيَّةُ
 nodi lymphatici vesicales laterales TA العُقْدُ اللِّمْفِيَّةُ
 المَثَانِيَّةُ الْوَحْشِيَّةُ
 nodi mesocolici TA عُقْدُ مَسَارِيْقِ الْقَوْلُونِ
 nodi retropylorici TA العُقْدُ خَلْفَ البَوَّابِ
 nodi sigmoidei TA عُقْدُ السِّيْنِيِّ
 nodi subpylorici TA العُقْدُ تَحْتَ البَوَّابِ
 nodi superiores centrales العُقْدُ المَرْكَزِيَّةُ العُلْوِيَّةُ
 nodi viscerales abdominis العُقْدُ الحَشَوِيَّةُ الْبَطْنِيَّةُ
 nodose, nodulated عَقْد (مُتَعَقَّدٌ؛ دُوْ عَقْد)
 nodular 1. عَقْدِي 2. عَقْدِي
 nodulation تَعَقُّد (وُجُودُ العُقْدِ)

nodule	عُقْدَةُ
nodule of cerebellum	عُقْدَةُ الْمُخَيِّخِ
nodule of vermis (nodulus cerebelli)	العُقْدَةُ الدَّوْدِيَّةُ (عُقْدَةُ الْمُخَيِّخِ)
noduli [sing. nodulus]	عُقْدَات [ف: عُقْدَةٌ]
noduli aggregati processus vermiformis	العُقْدَاتُ الْمُكَدَّسَةُ لِلنَّاتِيءِ الدَّوْدِيِّ
noduli lymphatici bronchiales	العُقْدَاتُ اللَّمْفِيَّةُ الرِّفَافِيَّةُ
noduli lymphatici conjunctivales	العُقْدَاتُ اللَّمْفِيَّةُ الْمُتَّحِجِيَّةُ
noduli lymphatici gastrici	العُقْدَاتُ اللَّمْفِيَّةُ الْمَعِدِيَّةُ
noduli lymphatici laryngei	العُقْدَاتُ اللَّمْفِيَّةُ الْحَنَاجِرِيَّةُ
noduli lymphatici recti	العُقْدَاتُ اللَّمْفِيَّةُ الْمُسْتَقِيمِيَّةُ
noduli lymphatici solitarii intestini crassi	العُقْدَاتُ اللَّمْفِيَّةُ الْمُفْرَدَةُ لِلْمَعَى الْغَلِيظِ
noduli lymphatici solitarii intestini tenuis	العُقْدَاتُ اللَّمْفِيَّةُ الْمُفْرَدَةُ لِلْمَعَى الدَّقِيقِ
noduli lymphatici tubarii tubae auditivae	العُقْدَاتُ اللَّمْفِيَّةُ لِلتَّنْفَرِ
noduli lymphatici vaginales	العُقْدَاتُ اللَّمْفِيَّةُ الْمَهْلِيَّةُ
noduli lymphatici vesicales	العُقْدَاتُ اللَّمْفِيَّةُ الْمَائِيَّةُ
noduli thymici accessorii TA	العُقْدَاتُ الثَّرَيَّةُ الْإِضَافِيَّةُ
noduli valvularum aortae TA	عُقْدَاتُ الصَّامِ الْأُبْهَرِيِّ
noduli valvularum semilunarium TA	عُقْدَاتُ الصَّامِ الْهَلَالِيِّ
nodulous	عُقْدِي
nodulus TA [pl. noduli]	عُقْدَةُ [ج: عُقْدَات]
nodulus cerebelli TA	عُقْدَةُ الْمُخَيِّخِ
nodulus intercaroticus (glomus caroticum)	العُقْدَةُ بَيْنَ السُّبَاتَيْنِ (كَبَّةُ سُبَاتِيَّة)
nodulus lymphaticus TA	عُقْدَةُ لِمْفِيَّة
nodus [pl. nodi]	عُقْدَةُ [ج: عُقْدَات]

nodus arcus venae azygos TA	عُقْدَةُ قَوْسِ الْوَرِيدِ الْفَرْدِ
nodus atrioventricularis TA	العُقْدَةُ الْأَذِينِيَّةُ الْبُصِّيَّةُ
nodus buccinatorius TA	عُقْدَةُ الْعَضَلَةِ الْمُبَوَّقَةِ
nodus cursorius	عُقْدَةُ الرُّكْضِ (فِي الْجِسْمِ الْمَخْطُطِ عِنْدَ الْحَيَوَانَاتِ)
nodus cysticus TA	العُقْدَةُ الْمَرَارِيَّةُ
nodus fibularis TA	العُقْدَةُ الشَّظْرِيَّةُ
nodus foraminalis TA	العُقْدَةُ الثُّقْبِيَّةُ
nodus jugulo-omohyoideus TA	العُقْدَةُ الْوِدَاجِيَّةُ الْكَتِفِيَّةُ الْلَامِيَّةُ
nodus jugulodigastricus TA	العُقْدَةُ الْوِدَاجِيَّةُ ذَاتُ الْبَطْنِيَّةِ
nodus lacunaris intermedius TA	العُقْدَةُ الْجَوِيَّةُ الْمُتَوَسِّطَةُ
nodus lacunaris lateralis TA	العُقْدَةُ الْجَوِيَّةُ الْوَحْشِيَّةُ
nodus lacunaris medialis TA	العُقْدَةُ الْجَوِيَّةُ الْإِنْسِيَّةُ
nodus ligamentis arteriosi TA	عُقْدَةُ الرِّبَاطِ الشَّرْيَانِيِّ
nodus lymphaticus buccinatorius TA	العُقْدَةُ اللَّمْفِيَّةُ الْمُبَوَّقَةِ
nodus lymphaticus jugulo-omohyoideus TA	العُقْدَةُ اللَّمْفِيَّةُ الْوِدَاجِيَّةُ الْكَتِفِيَّةُ الْلَامِيَّةُ
nodus lymphaticus jugulodigastricus TA	العُقْدَةُ اللَّمْفِيَّةُ الْوِدَاجِيَّةُ ذَاتُ الْبَطْنِيَّةِ
nodus lymphaticus malaris TA	العُقْدَةُ اللَّمْفِيَّةُ الْوَجْنِيَّةُ
nodus lymphaticus TA	عُقْدَةُ لِمْفِيَّة
nodus malaris TA	العُقْدَةُ الْوَجْنِيَّةُ
nodus mandibularis TA	العُقْدَةُ الْفَكِّ-سُفْلِيَّةُ
nodus nasolabialis TA	العُقْدَةُ الْأَنْفِيَّةُ الشَّفْوِيَّةُ
nodus sinuatrialis TA	العُقْدَةُ الْجَيْبِيَّةُ الْأَذِينِيَّةُ
nodus suprapyloricus TA	العُقْدَةُ فَوْقَ الْبَوَابِ
nodus tibialis anterior TA	العُقْدَةُ الظَّنْبُوبِيَّةُ الْأَمَامِيَّةُ
nodus tibialis posterior TA	العُقْدَةُ الظَّنْبُوبِيَّةُ الْخَلْفِيَّةُ
noeud vital	عُقْدَةُ الْحَيَاةِ (مَرَاكِزُ النَّفْسِ)
Nomina Anatomica (NA)	الْأَسْمَاءُ التَّشْرِيجِيَّةُ
non-	سَابِقَةٌ بِمَعْنَى عَلَيْنِمْ

nonanatomic cusps	عَدِيمُ الشَّرَفِ التَّشْرِيجِيَّةِ [أسنان]	notum	الظَّهْر
nondominant hemisphere	نِصْفُ الْكُرَةِ عَيْرُ السَّائِدِ	nourishing villus	زُغَابَةٌ مُغَدِّيَّة
nonencapsulated	عَدِيمُ الْمَحْفَظَةِ؛ عَيْرُ مُمَحْفَظٍ	nu angle	زَاوِيَةُ نُو (في الْجُمُجُمَةِ)
nonencapsulated nerve glomerulus	كُتَيْبَةٌ عَصَبِيَّةٌ عَيْرُ مُمَحْفَظَةٍ	nucha TA	الْقَمَّا [ج: أَفْئِيَّة]
nonfunctioning	عَيْرُ وَظِيفِي	nuchal	قَفَوِيٌّ
nonfunctioning side (balancing side)	جَانِبٌ عَيْرُ وَظِيفِي (جَانِبٌ مُوَازِنٌ) [أسنان]	nuchal fascia	الْأَفَافَةُ الْقَفَوِيَّةُ
nongranular (agranular)	لَا مُصَبَّبٌ	nuchal groove	الْثَلَمُ الْقَفَوِيٌّ
nonlamellated	لَا صَفَائِحِي	nuchal ligament	الرِّبَاطُ الْقَفَوِيٌّ
nonlamellated bone (woven bone)	عَظْمٌ لَا صَفَائِحِي	nuchal plane	الْمُسْتَوَى الْقَفَوِيٌّ
nonpedunculated	لَا مُسَوِّقٌ	nuchal region	النَّاحِيَةُ الْقَفَوِيَّةُ
nonpedunculated hydatid (appendix testis)	كِيسَةٌ عُدَائِيَّةٌ لَا مُسَوِّقَةٌ (زَائِدَةُ الْخُصْيَةِ)	nuchal tubercle	الْحُدَيْبَةُ الْقَفَوِيَّةُ
nonstriated	عَيْرُ مُحَطَّطَةٍ	nuclear	نَوَوِيٌّ
nonstriated muscle (involuntary muscle)	عَضَلَةٌ عَيْرُ مُحَطَّطَةٍ (عَضَلَةٌ لَا إِرَادِيَّة)	nuclear layer of cerebellum (stratum granulosum cerebelli)	الطَّبَقَةُ النَّوَوِيَّةُ لِلْمَحْيَخِ (الطَّبَقَةُ الْخَبِيَّةُ لِلْمَحْيَخِ)
nonstriated muscle (involuntary muscle)	عَضَلَةٌ عَيْرُ مُحَطَّطَةٍ (عَضَلَةٌ لَا إِرَادِيَّة)	nucleated	مُنَوَّى
nonstriated muscle (involuntary muscle)	عَضَلَةٌ عَيْرُ مُحَطَّطَةٍ (عَضَلَةٌ لَا إِرَادِيَّة)	nucleated sheath (neurilemma)	الْغَمْدُ الْمُنَوَّى (غَمْدُ اللَّيْفِ الْعَصَبِيِّ)
nonus (nervus hypoglossus)	الْمَصَبُّ نَحْتَ اللِّسَانِي	nuclei TA [sing. nucleus]	نَوَى [ف: نَوَاء]
norma	تَمَثِيلَةٌ	nuclei anteriores thalami TA	النَّوَى الْمِهَادِيَّةُ الْأَمَامِيَّةُ
nosebrain (rhinencephalon)	الدِّمَاغُ الشَّمِّي	nuclei arciformes	النَّوَى الْمُقَوَّسَةُ
nostril (nares)	مَنْخَرٌ	nuclei arcuatae medullae oblongatae TA	النَّوَى الْمُقَوَّسَةُ الْبَصَلِيَّةُ
not-	سَابِقَةٌ بِمَعْنَى الظَّهْرِ	nuclei arcuati TA	النَّوَى الْمُقَوَّسَةُ
notal (dorsal)	ظَهْرِيٌّ	nuclei areae H	نَوَى الْبَاحَاتِ H
notch	ثَلَمَةٌ	nuclei basales TA	النَّوَى الْقَاعِيَّةُ
notch angular of stomach	الثَّلَمَةُ الزَاوِيَّةُ لِلْمَعِدَةِ	nuclei cochleares TA	النَّوَى الْقَوَوِيَّةُ
notch of gallbladder	ثَلَمَةُ الْمَرَارَةِ	nuclei corporis mamillaris medialis et lateralis TA	نَوَاتَا الْجِسْمِ الْحَلَمِيِّ الْإِنْسِيَّةِ وَالْوَحْشِيَّةِ
notch of glenoid cavity	ثَلَمَةُ الْجَوْفِ الْحُقَانِيِّ	nuclei corporis trapezoidei anterior et posterior	نَوَاتَا الْجِسْمِ الْمُتَحَرِّفِ الْأَمَامِيَّةِ وَالْخَلْفِيَّةِ
notch of ligamentum teres	ثَلَمَةُ الرِّبَاطِ الْمُدَوَّرِ	nuclei habenulae lateralis et medialis TA	النَّوَى الْإِنْسِيَّةُ الْوَحْشِيَّةُ وَالْإِنْسِيَّةُ
notch of Rivinus (incisura tympanica)	ثَلَمَةُ رِيْفِينِيوس (ثَلَمَةُ الطَّبَلَةِ)	nuclei habenulae TA	النَّوَى الْإِنْسِيَّةُ
notched	مُثَلَّمٌ	nuclei intralaminare thalami	النَّوَى دَاخِلَ الصَّفَاحَاتِ الْمِهَادِيَّةِ
noto-	سَابِقَةٌ بِمَعْنَى الظَّهْرِ	nuclei laterales thalami	النَّوَى الْمِهَادِيَّةُ الْوَحْشِيَّةُ
notochord	حَبْلٌ ظَهْرِيٌّ؛ الْفَرْدُودُ		
notochordal	مَتَعَلِّقٌ بِالْحَبْلِ الظَّهْرِيِّ		
notochordal canal	نَقْفُ الْحَبْلِ الظَّهْرِيِّ (في الْجَنِينِ)		
notochordal sheath	غَمْدُ الْحَبْلِ الظَّهْرِيِّ		

nuclei originis TA	نَوَى الْمُنْشَأِ	النَّوَى	النَّوَى
nuclei originis nervorum cerebraliū	نَوَى الْمُنْشَأِ	لِلْأَعْصَابِ الدِّمَاغِيَّةِ	النَّوَى
nuclei originis nervorum cranialium TA	نَوَى الْمُنْشَأِ	لِلْأَعْصَابِ الدِّمَاغِيَّةِ	النَّوَى
nuclei parasympathici sacrales TA	النَّوَى	لِلْأَعْصَابِ الدِّمَاغِيَّةِ	النَّوَى
nuclei paraventriculares anterior et posterior	النَّوَى	لِلْأَعْصَابِ الدِّمَاغِيَّةِ	النَّوَى
TA	النَّوَى	لِلْأَعْصَابِ الدِّمَاغِيَّةِ	النَّوَى
nuclei pontis TA	النَّوَى	لِلْأَعْصَابِ الدِّمَاغِيَّةِ	النَّوَى
nuclei posteriores thalami TA	النَّوَى	لِلْأَعْصَابِ الدِّمَاغِيَّةِ	النَّوَى
النَّوَى	لِلْأَعْصَابِ الدِّمَاغِيَّةِ	النَّوَى	النَّوَى
nuclei preoptici medialis et lateralis TA	النَّوَى	لِلْأَعْصَابِ الدِّمَاغِيَّةِ	النَّوَى
النَّوَى	لِلْأَعْصَابِ الدِّمَاغِيَّةِ	النَّوَى	النَّوَى
nuclei pulvinates thalami TA	النَّوَى	لِلْأَعْصَابِ الدِّمَاغِيَّةِ	النَّوَى
النَّوَى	لِلْأَعْصَابِ الدِّمَاغِيَّةِ	النَّوَى	النَّوَى
nuclei raphae medullae oblongatae TA	النَّوَى	لِلْأَعْصَابِ الدِّمَاغِيَّةِ	النَّوَى
النَّوَى	لِلْأَعْصَابِ الدِّمَاغِيَّةِ	النَّوَى	النَّوَى
nuclei tegmenti mesencephalici	النَّوَى	لِلْأَعْصَابِ الدِّمَاغِيَّةِ	النَّوَى
النَّوَى	لِلْأَعْصَابِ الدِّمَاغِيَّةِ	النَّوَى	النَّوَى
nuclei tegmenti TA	النَّوَى	لِلْأَعْصَابِ الدِّمَاغِيَّةِ	النَّوَى
nuclei terminales, nuclei terminationis TA	النَّوَى	لِلْأَعْصَابِ الدِّمَاغِيَّةِ	النَّوَى
النَّوَى	لِلْأَعْصَابِ الدِّمَاغِيَّةِ	النَّوَى	النَّوَى
nuclei terminationis nervorum cranialium TA	النَّوَى	لِلْأَعْصَابِ الدِّمَاغِيَّةِ	النَّوَى
النَّوَى	لِلْأَعْصَابِ الدِّمَاغِيَّةِ	النَّوَى	النَّوَى
nuclei tuberales TA, nuclei tuberis	النَّوَى	لِلْأَعْصَابِ الدِّمَاغِيَّةِ	النَّوَى
النَّوَى	لِلْأَعْصَابِ الدِّمَاغِيَّةِ	النَّوَى	النَّوَى
nuclei ventrales posteriores thalami TA	النَّوَى	لِلْأَعْصَابِ الدِّمَاغِيَّةِ	النَّوَى
النَّوَى	لِلْأَعْصَابِ الدِّمَاغِيَّةِ	النَّوَى	النَّوَى
nuclei ventralis et dorsalis cochlea TA	النَّوَى	لِلْأَعْصَابِ الدِّمَاغِيَّةِ	النَّوَى
النَّوَى	لِلْأَعْصَابِ الدِّمَاغِيَّةِ	النَّوَى	النَّوَى
nuclei vestibulares TA	النَّوَى	لِلْأَعْصَابِ الدِّمَاغِيَّةِ	النَّوَى
النَّوَى	لِلْأَعْصَابِ الدِّمَاغِيَّةِ	النَّوَى	النَّوَى
nucleus TA [pl. nuclei]	نَوَاة [ج: نَوَى]	النَّوَى	النَّوَى
nucleus abducentis	نَوَاة الْعَصَبِ الْمُبْعَدِ	النَّوَى	النَّوَى
nucleus accessorius	نَوَاة الْإِضَافِيَّةِ	النَّوَى	النَّوَى
nucleus accessorius columnae ventralis medullae	نَوَاة الْإِضَافِيَّةِ	لِلْعَمُودِ الْبُطْنَانِيِّ لِلشَّخَاعِ	النَّوَى
spinalis TA	نَوَاة الْإِضَافِيَّةِ	لِلْعَمُودِ الْبُطْنَانِيِّ لِلشَّخَاعِ	النَّوَى
nucleus acusticus inferior et lateralis	نَوَاة السَّمْعِيَّةِ	السُّفْلِيَّةِ وَالْوَحْشِيَّةِ	النَّوَى
nucleus acusticus superior	نَوَاة السَّمْعِيَّةِ	الْعُلْوِيَّةِ	النَّوَى
nucleus ambiguus TA	نَوَاة الْمُتَبَيِّنَةِ	النَّوَى	النَّوَى
nucleus amygdalae	نَوَاة الْوَلَوِيَّةِ	النَّوَى	النَّوَى
nucleus ansae lenticularis TA	نَوَاة الْعُرْوَةِ الْعَدْسِيَّةِ	النَّوَى	النَّوَى
nucleus anterior thalami	نَوَاة الْمِهَادِيَّةِ	الْأَمَامِيَّةِ	النَّوَى
nucleus anterodorsalis thalami TA	نَوَاة الْمِهَادِيَّةِ	الْأَمَامِيَّةِ	النَّوَى
النَّوَى	لِلْأَعْصَابِ الدِّمَاغِيَّةِ	النَّوَى	النَّوَى
nucleus anteromedialis thalami TA	نَوَاة الْمِهَادِيَّةِ	الْأَمَامِيَّةِ	النَّوَى
النَّوَى	لِلْأَعْصَابِ الدِّمَاغِيَّةِ	النَّوَى	النَّوَى
nucleus anteroventralis thalami TA	نَوَاة الْمِهَادِيَّةِ	الْأَمَامِيَّةِ	النَّوَى
النَّوَى	لِلْأَعْصَابِ الدِّمَاغِيَّةِ	النَّوَى	النَّوَى
nucleus arcuatus hypothalami TA	نَوَاة الْمُقَوَّسَةِ	الْوِطَائِيَّةِ	النَّوَى
النَّوَى	لِلْأَعْصَابِ الدِّمَاغِيَّةِ	النَّوَى	النَّوَى
nucleus caeruleus TA	نَوَاة الزَّرْقَاءِ	النَّوَى	النَّوَى
nucleus caudalis centralis TA	نَوَاة الذَّنْبِيَّةِ	الْمَرْكَزِيَّةِ	النَّوَى
nucleus caudatus TA	نَوَاة الذَّنْبِيَّةِ	النَّوَى	النَّوَى
nucleus centralis columnae ventralis medullae	نَوَاة الْمَرْكَزِيَّةِ	لِلْعَمُودِ الْبُطْنَانِيِّ لِلشَّخَاعِ	النَّوَى
spinalis TA	نَوَاة الْمَرْكَزِيَّةِ	الْمَرْكَزِيَّةِ	النَّوَى
nucleus centralis lateralis thalami TA	نَوَاة الْمِهَادِيَّةِ	الْمَرْكَزِيَّةِ	النَّوَى
النَّوَى	لِلْأَعْصَابِ الدِّمَاغِيَّةِ	النَّوَى	النَّوَى
nucleus centralis medialis thalami TA	نَوَاة الْمِهَادِيَّةِ	الْمَرْكَزِيَّةِ	النَّوَى
النَّوَى	لِلْأَعْصَابِ الدِّمَاغِيَّةِ	النَّوَى	النَّوَى
nucleus centromedianus thalami TA	نَوَاة الْمِهَادِيَّةِ	الْمَرْكَزِيَّةِ	النَّوَى
النَّوَى	لِلْأَعْصَابِ الدِّمَاغِيَّةِ	النَّوَى	النَّوَى
nucleus cerebelli TA	نَوَاة الْمُخَيِّخِ	النَّوَى	النَّوَى
nucleus ceruleus	نَوَاة الزَّرْقَاءِ	النَّوَى	النَّوَى
nucleus colliculi caudalis	نَوَاة الْأَكْبُمِيَّةِ	الذَّنْبِيَّةِ	النَّوَى
nucleus colliculi inferioris TA	نَوَاة الْأَكْبُمِيَّةِ	السُّفْلِيَّةِ	النَّوَى
النَّوَى	لِلْأَعْصَابِ الدِّمَاغِيَّةِ	النَّوَى	النَّوَى
nucleus commissuralis TA	نَوَاة الصُّوَارِيَّةِ	النَّوَى	النَّوَى
nucleus corporis geniculati lateralis TA	نَوَاة الْجِسْمِ	الرُّكْبِيِّ الْوَحْشِيِّ	النَّوَى
النَّوَى	لِلْأَعْصَابِ الدِّمَاغِيَّةِ	النَّوَى	النَّوَى
nucleus corporis geniculati medialis TA	نَوَاة الْجِسْمِ	الرُّكْبِيِّ الْوَحْشِيِّ	النَّوَى

الجِسمِ الرَّكْبِيّ، الإِنْسِيّ
 nucleus cuneatus TA النُّوَةُ الإِسْفِينِيَّةُ
 nucleus cuneatus accessorius TA النُّوَةُ الإِسْفِينِيَّةُ
 الإِضَافِيَّةُ
 nucleus dentatus TA النُّوَةُ المُسَنَّةُ
 nucleus dentatus cerebelli TA النُّوَةُ المُسَنَّةُ لِلْمُخَيِّجِ
 nucleus dorsalis (Stillingi, Clarkii) النُّوَةُ الظُّهْرَانِيَّةُ
 (الكلاركية أو الستيلينغية)
 nucleus dorsalis corporis trapezoidei TA النُّوَةُ
 الظُّهْرَانِيَّةُ لِلْجِسمِ الْمُخَرِّفِ
 nucleus dorsalis nervi glossopharyngei النُّوَةُ
 الظُّهْرَانِيَّةُ لِلْعَصَبِ اللِّسَانِيِّ الْبُلْعَوِيِّ
 nucleus dorsalis nervi vagi TA النُّوَةُ الظُّهْرَانِيَّةُ
 لِلْعَصَبِ الْمُتَبَعِ
 nucleus dorsolateralis columnae ventralis
 medullae spinalis TA النُّوَةُ الظُّهْرَانِيَّةُ الْوَحْشِيَّةُ
 لِلْعَمُودِ الْبُطْنَانِيِّ لِلنَّخَاعِ
 nucleus dorsolateralis TA النُّوَةُ الظُّهْرَانِيَّةُ الْوَحْشِيَّةُ
 nucleus dorsomedialis columnae ventralis
 medullae spinalis TA النُّوَةُ الظُّهْرَانِيَّةُ الْإِنْسِيَّةُ لِلْعَمُودِ
 الْبُطْنَانِيِّ لِلنَّخَاعِ
 nucleus dorsomedialis hypothalami النُّوَةُ الظُّهْرَانِيَّةُ
 الْإِنْسِيَّةُ لِلْوَطَاءِ
 nucleus emboliformis cerebelli TA النُّوَةُ الْمُخَيِّجِيَّةُ
 الصُّمِّيَّةُ الشَّكْلُ
 nucleus entopeduncularis TA النُّوَةُ دَاخِلَ السُّوَيْقَةِ
 nucleus fastigii TA النُّوَةُ الْأَوْجِيَّةُ
 nucleus funiculi cuneati نُوَةُ الْحَبْلِ الإِسْفِينِيِّ
 nucleus funiculi gracilis نُوَةُ الْحَبْلِ النَّاحِلِ
 nucleus geniculatus lateralis النُّوَةُ الرَّكْبِيَّةُ الْوَحْشِيَّةُ
 nucleus geniculatus medialis النُّوَةُ الرَّكْبِيَّةُ الْإِنْسِيَّةُ
 nucleus globosus cerebelli TA النُّوَةُ الْمُخَيِّجِيَّةُ
 الْكَرَوِيَّةُ
 nucleus gracilis TA النُّوَةُ النَّاحِلَةُ
 nucleus hypoglossalis TA نُوَةُ الْعَصَبِ تَحْتَ اللِّسَانِ
 nucleus hypothalamicus anterior TA النُّوَةُ الْوَطَائِيَّةُ

الْأَمَائِيَّةُ
 nucleus hypothalamicus dorsalis TA النُّوَةُ الْوَطَائِيَّةُ
 الظُّهْرَانِيَّةُ
 nucleus hypothalamicus dorsomedialis TA النُّوَةُ
 الْوَطَائِيَّةُ الظُّهْرَانِيَّةُ الْإِنْسِيَّةُ
 nucleus hypothalamicus posterior TA النُّوَةُ
 الْوَطَائِيَّةُ الْخَلْفِيَّةُ
 nucleus hypothalamicus ventromedialis TA النُّوَةُ
 الْوَطَائِيَّةُ الْبُطْنَانِيَّةُ الْإِنْسِيَّةُ
 nucleus inferior nervi trigeminalis TA النُّوَةُ
 السُّفْلِيَّةُ لِلْعَصَبِ الثَّلَاثِيِّ التَّوَائِمِ
 nucleus infundibularis hypothalami TA النُّوَةُ
 الْوَطَائِيَّةُ الْقُمْعِيَّةُ
 nucleus intercalatus TA النُّوَةُ الْمُتَفَحِّمَةُ
 nucleus intermediolateralis النُّوَةُ الْمُتَوَسِّطَةُ الْوَحْشِيَّةُ
 nucleus intermediomedialis النُّوَةُ الْمُتَوَسِّطَةُ الْإِنْسِيَّةُ
 nucleus interpeduncularis TA النُّوَةُ بَيْنَ السُّوَيْقَاتِ
 nucleus interstitialis TA النُّوَةُ الْخِلَالِيَّةُ
 nucleus lacrimalis النُّوَةُ الدَّمْعِيَّةُ
 nucleus lateralis cervicalis النُّوَةُ الرَّقَبِيَّةُ الْوَحْشِيَّةُ
 nucleus lateralis dorsalis thalami النُّوَةُ الْمِهَادِيَّةُ
 الْوَحْشِيَّةُ الظُّهْرَانِيَّةُ
 nucleus lateralis medullae oblongatae النُّوَةُ
 الْبَصْلِيَّةُ الْوَحْشِيَّةُ
 nucleus lateralis posterior thalami النُّوَةُ الْمِهَادِيَّةُ
 الْوَحْشِيَّةُ الْخَلْفِيَّةُ
 nucleus lemnisci lateralis TA نُوَةُ الْفَتِيلِ الْوَحْشِيِّ
 nucleus lentiformis TA النُّوَةُ الْعَدَسِيَّةُ
 nucleus lentis TA نُوَةُ الْعَدَسَةِ (فِي الْعَيْنِ)
 nucleus medialis centralis thalami النُّوَةُ الْمِهَادِيَّةُ
 الْإِنْسِيَّةُ الْمَرْكَزِيَّةُ
 nucleus medialis dorsalis thalami TA النُّوَةُ
 الْمِهَادِيَّةُ الْإِنْسِيَّةُ الظُّهْرَانِيَّةُ
 nucleus medullaris cerebelli (corpus medullare
 cerebelli) النُّوَةُ اللَّيْثِيَّةُ الْمُخَيِّجِيَّةُ (الْجِسمِ اللَّيْثِيِّ الْمُخَيِّجِيِّ)
 nucleus mesencephalicus nervi trigeminalis TA

النَّوَاءُ الدِّمَاغِيَّةُ الْمُتَوَسِّطَةُ لِلْعَصَبِ الثَّلَاثِيِّ التَّوَائِمِ
 nucleus motorius nervi trigeminalis TA النَّوَاءُ
 الْحَرَكِيَّةُ لِلْعَصَبِ الثَّلَاثِيِّ التَّوَائِمِ
 nucleus nervi abducentis TA نَوَاءُ الْعَصَبِ الْمُبْعِدِ
 nucleus nervi accessorii TA نَوَاءُ الْعَصَبِ الْإِضَافِيِّ
 nucleus nervi facialis TA نَوَاءُ الْعَصَبِ الْوَجْهِيّ
 nucleus nervi facialis of Arnold (colliculus)
 نَوَاءُ أَرْنُولدَ لِلْعَصَبِ الْوَجْهِيّ (الْأَكْبَمَةُ الْوَجْهِيَّة) (facialis)
 nucleus nervi glossopharyngei TA نَوَاءُ الْعَصَبِ
 اللِّسَانِيِّ الْبُلْعُومِيِّ
 nucleus nervi hypoglossi TA نَوَاءُ الْعَصَبِ تَحْتَ
 اللِّسَانِ
 nucleus nervi oculomotorii TA نَوَاءُ الْعَصَبِ الْمُحَرِّكِ
 لِلْعَيْنِ
 nucleus nervi olfactorii نَوَاءُ الْعَصَبِ الشَّمِّيِّ
 nucleus nervi phrenici TA نَوَاءُ الْعَصَبِ الْحِجَابِيِّ
 nucleus nervi trochlearis نَوَاءُ الْعَصَبِ الْبَكَرِيِّ
 nucleus nervi vagi نَوَاءُ الْعَصَبِ الْمَبْهَمِ
 nucleus oculomotorius accessorius TA النَّوَاءُ
 الْإِضَافِيَّةُ لِلْعَصَبِ الْمُحَرِّكِ لِلْعَيْنِ
 nucleus oculomotorius autonomicus TA النَّوَاءُ
 الْمُسْتَقِلَّةُ لِلْعَصَبِ الْمُحَرِّكِ لِلْعَيْنِ
 nucleus of accessory nerve نَوَاءُ الْعَصَبِ الْإِضَافِيِّ
 nucleus of caudal colliculus نَوَاءُ الْأَكْبَمَةِ الذَّنْبِيَّةِ
 nucleus of facial nerve نَوَاءُ الْعَصَبِ الْوَجْهِيّ
 nucleus of hypoglossal nerve نَوَاءُ الْعَصَبِ تَحْتَ
 اللِّسَانِ
 nucleus of lateral geniculate body نَوَاءُ الْجِسْمِ
 الرَّكْبِيِّ الْوَحْشِيِّ
 nucleus of lateral lemniscus نَوَاءُ الْفَتِيلِ الْوَحْشِيِّ
 nucleus of medial geniculate body نَوَاءُ الْجِسْمِ
 الرَّكْبِيِّ الْإِنْسَانِيِّ
 nucleus of mesencephalic tract of trigeminal
 nerve نَوَاءُ السَّبِيلِ الدِّمَاغِيِّ الْمُتَوَسِّطِ لِلْعَصَبِ الثَّلَاثِيِّ
 التَّوَائِمِ
 nucleus of oculomotor nerve نَوَاءُ الْعَصَبِ الْمُحَرِّكِ

لِلْعَيْنِ
 نَوَاءُ الْمَنْشَأِ
 nucleus of origin
 nucleus of phrenic nerve نَوَاءُ الْعَصَبِ الْحِجَابِيِّ
 nucleus of prerubral field نَوَاءُ السَّاحَةِ أَمَامَ الْحَمَاءِ
 nucleus of roof of cerebellum نَوَاءُ سَقْفِ الْمُخَيِّخِ
 nucleus of solitary tract نَوَاءُ السَّبِيلِ الْمُفْرَدِ
 nucleus of trochlear nerve نَوَاءُ الْعَصَبِ الْبَكَرِيِّ
 nucleus olivaris accessorius dorsalis النَّوَاءُ الزَّيْتُونِيَّةُ
 الْإِضَافِيَّةُ الظَّهْرَانِيَّةُ
 nucleus olivaris accessorius medialis TA النَّوَاءُ
 الزَّيْتُونِيَّةُ الْإِضَافِيَّةُ الْإِنْسِيَّةُ
 nucleus olivaris accessorius posterior TA النَّوَاءُ
 الزَّيْتُونِيَّةُ الْإِضَافِيَّةُ الْخَلْفِيَّةُ
 nucleus olivaris caudalis النَّوَاءُ الزَّيْتُونِيَّةُ الذَّنْبِيَّةُ
 nucleus olivaris cranialis النَّوَاءُ الزَّيْتُونِيَّةُ الرَّأْسِيَّةُ
 nucleus olivaris inferior TA النَّوَاءُ الزَّيْتُونِيَّةُ السُّفْلِيَّةُ
 nucleus olivaris rostralis النَّوَاءُ الزَّيْتُونِيَّةُ الْمُتَقَارِبَةُ
 nucleus olivaris superior TA النَّوَاءُ الزَّيْتُونِيَّةُ الْعُلْوِيَّةُ
 nucleus paracentralis thalami TA النَّوَاءُ الْمِهَادِيَّةُ
 الْمُجَاوِرَةُ لِلْمَرْكَزِيَّةِ
 nucleus parafascicularis thalami TA النَّوَاءُ الْمِهَادِيَّةُ
 الْمُجَاوِرَةُ لِلْحَزْمَةِ
 nucleus paramedianus dorsalis TA النَّوَاءُ الظَّهْرَانِيَّةُ
 الْمُجَاوِرَةُ لِلنَّاصِفِ
 nucleus paramedianus posterior TA النَّوَاءُ الْخَلْفِيَّةُ
 الْمُجَاوِرَةُ لِلنَّاصِفِ
 nucleus parasolarius TA النَّوَاءُ الْمُجَاوِرَةُ لِلْمُفْرَدَةِ
 nucleus paraventricularis hypothalami TA النَّوَاءُ
 الْوِطَائِيَّةُ الْمُجَاوِرَةُ لِلْبَطْنِ
 nucleus paraventricularis posterior TA النَّوَاءُ
 الْخَلْفِيَّةُ الْمُجَاوِرَةُ لِلْبَطْنِ
 nucleus phrenicus columnae ventralis medullae
 spinalis TA النَّوَاءُ الْحِجَابِيَّةُ لِلْعَمُودِ الْبَطْنَانِيِّ لِلنَّخَاعِ
 nucleus pontinus nervi trigemini TA النَّوَاءُ الْجِسْرِيَّةُ
 لِلْعَصَبِ الثَّلَاثِيِّ التَّوَائِمِ
 nucleus posterior hypothalami النَّوَاءُ الْوِطَائِيَّةُ

الحَاوِيَّة
 nucleus preectalis TA النواة أمام السقف
 nucleus pulposus disci intervertebralis TA النواة اللبنيَّة للقرص بين الفقر
 nucleus radialis descenditis nervi trigemini نواة الجذر النازل للعصب الثلاثي التوائم
 nucleus reticularis tegmenti النواة الشبكيَّة السقفية
 nucleus reticularis thalami TA النواة الشبكيَّة المهادية
 nucleus retrodorsolateralis columnae ventralis
 medullae spinalis TA النواة الظهرانيَّة الوحشيَّة الخلفيَّة للعمود البطني للنخاع
 nucleus rhomboidalis thalami TA النواة المهاديَّة المَعْيِنِيَّة
 nucleus rotundus النواة المدورة
 nucleus ruber TA النواة الحمراء
 nucleus salivatorius caudalis النواة اللعابيَّة الذنبيَّة
 nucleus salivatorius cranialis النواة اللعابيَّة الفخفيَّة
 nucleus salivatorius inferior النواة اللعابيَّة السفليَّة
 nucleus salivatorius rostralis النواة اللعابيَّة المنقاريَّة
 nucleus salivatorius superior النواة اللعابيَّة العلويَّة
 nucleus sensorius superior nervi trigeminalis
 النواة العلويَّة الحسيَّة للعصب الثلاثي التوائم
 nucleus solitarius TA النواة المفردة
 nucleus spinalis nervi accessorii النواة النخاعيَّة للعصب الإضافي
 nucleus spinalis nervi trigeminalis TA النواة النخاعيَّة للعصب الثلاثي التوائم
 nucleus subthalamicus TA النواة تحت المهاد
 nucleus supraopticus hypothalami TA النواة الوطائيَّة فوق البصريَّة
 nucleus supraspinalis النواة فوق النخاع
 nucleus sympathetic نواة وُدِّيَّة
 nucleus taeniaeformis (corpus amygdaloideum) النواة الشريطيَّة الشَّكَل (الجسم اللوزي)
 nucleus thoracicus TA النواة الصدريَّة

nucleus tractus mesencephalicus nervi trigeminalis
 نواة سبيل الدماغ المتوسط للعصب الثلاثي التوائم TA
 nucleus tractus solitarii TA نواة السبيل المفرد
 nucleus tractus spinalis nervi trigemini نواة السبيل الشوكي للعصب الثلاثي التوائم
 nucleus vagalis dorsalis TA النواة المَبْهِيَّة الظهرانيَّة
 nucleus ventralis anterolateralis thalami النواة المهاديَّة البطنانيَّة الأماميَّة الوحشيَّة
 nucleus ventralis corporis trapezoidei النواة البطنانيَّة للجسم المنحرف
 nucleus ventralis intermedius thalami TA النواة المهاديَّة البطنانيَّة المتوسطة
 nucleus ventralis lateralis thalami النواة المهاديَّة البطنانيَّة الوحشيَّة
 nucleus ventralis medialis thalami النواة المهاديَّة البطنانيَّة الإنسيَّة
 nucleus ventralis posterolateralis thalami TA
 النواة المهاديَّة البطنانيَّة الخلفيَّة الوحشيَّة
 nucleus ventralis posteromedialis thalami TA
 النواة المهاديَّة البطنانيَّة الخلفيَّة الإنسيَّة
 nucleus ventralis thalami anterior النواة المهاديَّة البطنانيَّة الأماميَّة
 nucleus ventralis thalami intermedius النواة المهاديَّة البطنانيَّة المتوسطة
 nucleus ventralis thalami TA النواة المهاديَّة البطنانيَّة
 nucleus ventralis thalami posterior النواة المهاديَّة البطنانيَّة الخلفيَّة
 nucleus ventrolateralis thalami النواة المهاديَّة البطنانيَّة الوحشيَّة
 nucleus ventromedialis النواة البطنانيَّة الإنسيَّة
 nucleus ventromedialis columnae ventralis
 medullae spinalis TA النواة البطنانيَّة الإنسيَّة للعمود
 البطناني للنخاع
 nucleus ventromedialis hypothalami TA النواة الوطائيَّة البطنانيَّة الإنسيَّة
 nucleus vestibularis caudalis النواة الدهليزيَّة الذنبيَّة

nucleus vestibularis cranialis النواة الدهليزية الصَّحْفِيَّة
 nucleus vestibularis inferior TA النواة الدهليزية
 السفلية
 nucleus vestibularis lateralis TA النواة الدهليزية
 الوحشية
 nucleus vestibularis medialis TA النواة الدهليزية
 الإنسية
 nucleus vestibularis rostralis النواة الدهليزية المنقارية
 nucleus vestibularis superior TA النواة الدهليزية

العلوية
 Nuel's space حيز نويل (في القناة القوقعية للأذن الباطنة)
 nymph-, nympho- ساقفة بمعنى الشَّفر الصَّغِير
 nympa of Krause (clitoris) البظر
 nymphae الشُّفْران الصَّغِيران
 nymphocaruncular شُفْرِي صَغِير لُحْيِي بَكَارِي
 nymphohymeneal شُفْرِي صَغِير بَكَارِي
 nympholabial furrow التَّلَم بَيْن الشُّفْرَيْن

O

O'Beirne's sphincter مَصْرَةٌ أُوبِيرِن (في نهاية القولون النازل)

O'Beirne's valve صِمَامُ أُوبِيرِن (في جدار المستقيم والسين)

obese سَمِين؛ بَدِين

obducent مُعْط (مُنْطَلِي)

obeliac, obelial مُتَعَلِّقٌ بِالسَّلِيلَى

obelion السَّلِيلَى [تَشْرِيح] (تُحْطَأُ مَعَى الدَّرَزِ السَّهْبِيِّ لِلتَّوْنَف)

Obersteiner-Redlich space حَيَازُ أُوبَرِشْتَايز - رِيدَلِيخ (في الأعصاب)

obex TA المِزْلَاج (بنية تشريحية في الدماغ)

oblique مَائِلٌ

oblique angle زاوِيَةٌ مَائِلَةٌ [بَصْرِيَّات]

oblique cord of elbow joint الحَبْلُ المَائِلُ لِمَفْصِلِ المِرْفَقِ

oblique diameter of pelvis القَطْرُ المَائِلُ لِلْحَوْضِ

oblique eminence of cuboid bone البارِزَةُ المَائِلَةُ لِلْعَظْمِ التَّرْدِيّ

oblique facial cleft فَلَحٌ وَجْهِيٌّ مَائِلٌ

oblique fibers أَلْيَافٌ مَائِلَةٌ

oblique fissure شَقٌّ مَائِلٌ

oblique fissure of lung الشَّقُّ المَائِلُ لِلرَّئَةِ

oblique head of adductor hallucis muscle الرَّأْسُ المَائِلُ لِلْعَصَلَةِ الْمُقَرَّبَةِ لِإِبْهَامِ الْقَدَمِ

oblique head of adductor pollicis muscle الرَّأْسُ المَائِلُ لِلْعَصَلَةِ الْمُقَرَّبَةِ لِإِبْهَامِ الْيَدِ

oblique lie وَضْعَةٌ مَائِلَةٌ

oblique ligament الرِّبَاطُ المَائِلُ

oblique ligament of Cooper الرِّبَاطُ المَائِلُ لِكُوبِر

oblique ligament of forearm (chorda obliqua membranae interossea antebrachii) الرِّبَاطُ المَائِلُ

لِلسَّاعِدِ (الحَبْلُ المَائِلُ لِلْغِشَاءِ بَيْنَ عَظْمَيْ السَّاعِدِ)

oblique ligament of scapula (ligamentum

transversum scapulae superius) الرِّبَاطُ المَائِلُ لِلْكَتِفِ

(الرِّبَاطُ المُتَعَرِّضُ الْكَتِفِي الْعُلَوِي)

oblique ligament of superior radioulnar joint

(chorda obliqua membranae interossea

antebrachii) الرِّبَاطُ المَائِلُ لِلْمَفْصِلِ الْكُعْبُرِيِّ الزَّنْدِيِّ الْعُلَوِيِّ (الحَبْلُ المَائِلُ لِلْغِشَاءِ بَيْنَ عَظْمَيْ السَّاعِدِ)

oblique line حَظٌّ مَائِلٌ

oblique line of femur الحَظُّ المَائِلُ الْفَخْذِيّ

oblique line of fibula الحَظُّ المَائِلُ الشَّظْوِيّ

oblique line of mandible الحَظُّ المَائِلُ الْفَكِّيّ

oblique line of radius الحَظُّ المَائِلُ الْكُعْبُرِيِّ

oblique line of thyroid cartilage الحَظُّ المَائِلُ

لِلغُضْرُوفِ الدَّرَجِيِّ

oblique line of tibia الحَظُّ المَائِلُ الظُّبُوبِيّ

oblique membrane of forearm الْغِشَاءُ المَائِلُ بَيْنَ

عَظْمَيْ السَّاعِدِ

oblique muscle الْعَصَلَةُ المَائِلَةُ (في العين)

oblique muscle of auricle الْعَصَلَةُ المَائِلَةُ الْأُذُنِيَّةُ

oblique popliteal ligament الرِّبَاطُ الْمَائِلُ الْبُضِيّ المَائِلُ

oblique ridge حَرَفٌ مَائِلٌ

oblique surface سَطْحٌ مَائِلٌ

oblique vein الْوَرِيدُ المَائِلُ

oblique vein of left atrium الْوَرِيدُ المَائِلُ لِلْأُذَيْنِ الْأَيْسَرِ

obliquus 1. مَائِلٌ 2. الْمُنْحَرِفَةُ [عضلة]

oblong مُسْتَقْبِلٌ

oblong fovea of arytenoid cartilage الثُقْرَةُ الْمُسْتَقْبِلَةُ

لِلغُضْرُوفِ الطَّرْجِهَالِيِّ

oblong pit of arytenoid cartilage الرَّهْدَةُ الطُّولَانِيَّةُ

لِلغُضْرُوفِ الطَّرْجِهَالِيِّ

oblongata مُسْتَقْبِلٌ

oblongatal بَصْلِيّ

obstetric تَوَلِيدِيّ

obstetric conjugate الْمُتَقَارِنُ التَّوَلِيدِيّ

obstetric conjugate diameter القَطْرُ الْمُتَقَارِنُ التَّوَلِيدِيّ

obstruent	مُسَدِّ
obturator	سِدَادِيّ
obturator artery	الشَّرْيَانُ السِّدَادِيّ
obturator canal (canalis obturatorius)	نَقْطُ السِّدَادِيَّةِ (تمر فيه أوعية وأعصاب)
obturator externus	السِّدَادِيَّةُ الظَّاهِرَةُ (عضلة)
obturator fascia	اللِّفَافَةُ السِّدَادِيَّةُ
obturator foramen	الثَّقْبَةُ السِّدَادِيَّةُ
obturator groove	التَّلَمُ السِّدَادِيّ
obturator groove (sulcus obturatorius ossis pubis)	التَّلَمُ السِّدَادِيّ (التَّلَمُ السِّدَادِيّ لِعَظْمِ العانة)
obturator incisure of pubic bone	الثَّلْمَةُ السِّدَادِيَّةُ
	لِلْعَظْمِ العانيّ
obturator internus	السِّدَادِيَّةُ الْغَائِرَةُ (عضلة)
obturator ligament of atlas	الرِّبَاطُ السِّدَادِيّ الْفَهْقِيّ
obturator ligament of pelvis (membrana obturatoria)	الرِّبَاطُ السِّدَادِيّ لِلْحَوْضِ (الغِشَاءُ السِّدَادِيّ)
obturator line	خَطُّ الْعِصْلَةِ السِّدَادِيَّةِ
obturator membrane	الغِشَاءُ السِّدَادِيّ
obturator membrane of larynx (membrana thyrohyoidea)	الغِشَاءُ الْحَنَاجِرِيّ السِّدَادِيّ (الغِشَاءُ الدَّرَقِيّ)
	اللاّميّ
obturator nerve	العَصَبُ السِّدَادِيّ
obturator spine (crista obturatoria)	السُّوَكَةُ السِّدَادِيَّةُ
	(عُرْفُ السِّدَادَةِ)
obturator sulcus of pubis	تَلَمُّ الْعِصْلَةِ السِّدَادِيَّةِ فِي عَظْمِ العانة
obturator vein	الوَرِيدُ السِّدَادِيّ
obturatorius ossis pubis TA	تَلَمُّ الْعِصْلَةِ السِّدَادِيَّةِ فِي عَظْمِ العانة
obtuse	1. (زاوية) مُتَفَرِّجَةٌ 2. (حافة) كَلِيلَةٌ
obtuse angle	زاويةٌ مُتَفَرِّجَةٌ
obtuse margin of spleen (margo inferior lienis)	الحافة الكَلِيلَةُ لِلطَّلْحِ (الحافة السُّفْلِيَّةُ لِلطَّلْحِ)
occipital	قَدَالِيّ
occipital angle	الرَّأْوِيَّةُ الْقَدَالِيَّةُ

occipital angle of parietal bone	الرَّأْوِيَّةُ الْقَدَالِيَّةُ
	لِلْعَظْمِ الْجِدَارِيّ
occipital arc	قَوْسٌ قَدَالِيَّةٌ
occipital artery	الشَّرْيَانُ الْقَدَالِيّ
occipital belly of occipitofrontal muscle	البَطْنُ الْقَدَالِيّ لِلْعِصْلَةِ الْقَدَالِيَّةِ الْجَبْهِيَّةِ
occipital bone (os occipitale)	العَظْمُ الْقَدَالِيّ
occipital condyle	الثَّلْمَةُ الْقَدَالِيَّةُ
occipital crest	العُرْفُ الْقَدَالِيّ
occipital eminence	البارزة القَدَالِيَّةُ
occipital eye field	السَّاحَةُ الْقَدَالِيَّةُ الْبَصَرِيَّةُ
occipital fissure (sulcus parietooccipitalis)	السَّقُّ الْقَدَالِيّ (التَّلَمُ الْجِدَارِيّ الْقَدَالِيّ)
occipital fontanel	اليافوخُ الْقَدَالِيّ
occipital foramen (foramen magnum)	الثَّقْبَةُ الْقَدَالِيَّةُ (الثَّقْبَةُ الْعُظْمَى)
occipital groove (sulcus arteriae occipitalis)	التَّلَمُ الْقَدَالِيّ (تَلَمُّ الشَّرْيَانِ الْقَدَالِيّ)
occipital horn of lateral ventricle	الْقَرْنُ الْقَدَالِيّ لِلْبُطَيْنِ الْجَانِبِيّ
occipital lobe	الفَصُّ الْقَدَالِيّ
occipital margin of parietal bone	الحافةُ الْقَدَالِيَّةُ لِلْعَظْمِ الْجِدَارِيّ
occipital margin of temporal bone	الحافةُ الْقَدَالِيَّةُ لِلْعَظْمِ الصَّدْغِيّ
occipital muscle	العِصْلَةُ الْقَدَالِيَّةُ
occipital nerve	العَصَبُ الْقَدَالِيّ
occipital part of occipital bone (squama occipitalis)	البُحْرَةُ الْقَدَالِيَّةُ لِلْعَظْمِ الْقَدَالِيّ (صَدْفَةُ الْقَدَالِيّ)
occipital plane	المُسْتَوَى الْقَدَالِيّ
occipital plexus	الصَّفْصِيرَةُ الْقَدَالِيَّةُ
occipital point (opisthocranium)	النَّقْطَةُ الْقَدَالِيَّةُ (الذَّمِيرَى)
occipital pole of hemisphere of cerebrum	القُطْبُ الْقَدَالِيّ لِنُصْفِ الْكَرَةِ الْمُخَيّ
occipital process of occipital bone (pars basilaris)	

occipital protuberance	التأثير القذالي للعظم القذالي (الجزء القاعدي للعظم القذالي)	occipitoparietal fissure (sulcus parietooccipitalis)	الشق القذالي الجداري (الثلم القذالي الجداري)
occipital protuberance internal	التأثير القذالي	occipitopontine	قذالي جسري
occipital region	التأثير القذالي	occipitopontine tract	السبيل القذالي الجسري
occipital segment	القطعة القذالية	occipitospheoidal	قذالي قذالي
occipital sinus	الحجيب القذالي	occipitospheoidal fissure	الشق الوتدي القذالي
occipital spur	وهماز قذالي	occipitospheoidal suture	الدُرُّ القذالي الوتدي
occipital suture (sutura lambdoidea)	الدُرُّ القذالي (الدُرُّ اللامي)	occipitotemporal	قذالي صدغي
occipital triangle	المثلث القذالي	occipitotemporal convolution	التألف القذالي الصدغي
occipital vein	الوريد القذالي	occipitothalamic	قذالي مهدي
occipitalis	العضلة القذالية (القسم الخلفي من العضلة القذالية الجبهية)	occiput TA	القذال
occipito-	سابقة بمعنى قذالي	occluding	مُسد
occipito-atlantal articulation	المفصل القذالي الفهقي	occluding junction (zonula occludens)	الموصل (المسدة النطقية المسددة)
occipitoatloid	قذالي فوقي	occlusal	إطباق
occipitoaxial ligament (membrana tectoria)	الرباط القذالي الفهقي (العشاء السفلي)	occlusal balancing surface	سطح إطباق موازن
occipitoaxoid	قذالي محوري	occlusal curvature	الانحناء الإطباق [أسنان]
occipitobasilar	قذالي قاعدي	occlusal grooves	الأثلام الإطباقية
occipitobregmatic	قذالي هامى	occlusal line	خط الإطباق
occipitocalcarine	قذالي مهمازي	occlusal plane (plane of occlusion)	المستوى الإطباق
occipitocervical	قذالي رقبتي	occlusal surface	سطح إطباق
occipitofacial	قذالي وجهي	occlusal wall	جدار إطباق
occipitofrontal	قذالي جبهتي	occlusion	إطباق
occipitofrontal diameter	القطر القذالي الجبهتي	occlusion rim	حافة الإطباق
occipitofrontal muscle	العضلة القذالية الجبهية	occlusocervical	إطباق عنقي
occipitofrontal region	التأثير القذالي الجبهية	occlusogingival	إطباق لثوي
occipitofrontalis	العضلة القذالية الجبهية	occlusogingival distance	مسافة إطباق لثوية
occipitomastoid	قذالي خشنائي	occlusomesial movement	حركة إطباقية إسيية
occipitomastoid suture	الدُرُّ القذالي الخشنائي	occult	خفي
occipitomenta	قذالي دقني	occult tail	الدبل الخفي
occipitomenta diameter	القطر القذالي الدقني	Ochsner's muscle	عضلة أوكسنر (بالقرب من فتحة قناة الصفراء)
occipitoparietal	قذالي جداري	octogenarian	ثمانيني (شخص في العقد التاسع من العمر)
		ocular	عيني

ocular capsule (vagina bulbi)	الوَحْفَطَةُ الْعَيْنِيَّةُ (غَمْدُ الْمُثَلَّة)	odontic	سِنِّي
ocular conjunctiva	مُتَلَجِّمَةُ الْعَيْنِ	odontinoid	سِنِّي الشَّكْل
ocular cup (caliculus ophthalmicus)	الْكُوَيْسُ الْعَيْنِي	odontoatlantal (atlantoaxial)	فَالْتَقِي فَهْقِي (فَهْقِي مَخَوِي)
ocular humor	خِلْطُ عَيْنِي	odontoblastic	مَتَعَلِقُ بِالْأُرُومَةِ السِّنِّيَّةِ
ocular region	النَّاحِيَةُ الْعَيْنِيَّةُ	odontoblastic layer	طَلَقَةُ الْأُرُومَةِ السِّنِّيَّةِ
oculi [sing. oculus]	عَيْنَانِ؛ عَيْنُون [ف: عَيْن]	odontobothrion	سِنِّي سِنِّي
oculocephalic	عَيْنِي دِمَاعِي	odontoid	سِنِّي الشَّكْل
oculofacial	عَيْنِي وَجْهِي	odontoid bone (dens axis)	عَظْمُ سِنِّي الشَّكْل (الْفَائِقِ)
oculofrontal	عَيْنِي جَبْهِي		(النَّائِي السِّنِّي لِلْفَقْرَةِ الرَقِيَّةِ الثَّانِيَةِ)
oculomotor	مَتَعَلِقُ بِمُحَرِّكِ الْعَيْنِ	odontoid process	نُتُو سِنِّي الشَّكْل
oculomotor complex	مُعَقَّدُ مُحَرِّكِ الْعَيْنِ	odontoid process of axis (dens axis)	النَّائِي السِّنِّي (الْفَائِقِ)
oculomotor nerve	العَصَبُ الْمُحَرِّكُ لِلْعَيْنِ	odontoid vertebra (axis TA)	الْفَقْرَةُ السِّنِّيَّةُ الشَّكْل (الْمِخْرُ)
oculomotor nucleus	نَوَاةُ مُحَرِّكِ الْعَيْنِ		
oculomotor root of ciliary ganglion	جَذْرُ الْعُقْدَةِ الْهَدْيِيَّةِ لِلْعَصَبِ الْمُحَرِّكِ لِلْعَيْنِ	odontolith	1. حَصَاةٌ سِنِّيَّةٌ 2. قَلْعٌ سِنِّي
oculomotor system	الْجِهَازُ الْمُحَرِّكُ لِلْعَيْنِ	odontomere	قُسْمٌ سِنِّي
oculomotorius	العَصَبُ الْمُحَرِّكُ لِلْعَيْنِ	odontoperiosteum (periodontium)	سِمْحَاقُ السِّنِّ (دَوَاعِمُ السِّنِّ)
oculopalpebral	عَيْنِي جَفْنِي	odontoscope	1. مِرَاةٌ سِنِّيَّةٌ 2. مُنْظَرُ الْأَسْنَانِ
oculopharyngeal	عَيْنِي بُلْعُومِي	oesophageal	مَرِيئِي
oculozygomatic	عَيْنِي وَجْهِي	oesophagogastric	مَتَعَلِقُ بِالْمَرِيءِ وَالْمَعِدَةِ
oculozygomatic line	الْخَطُّ الْعَيْنِيُّ الْوُجْهِي	oesophagus TA	الْمَرِيءُ
oculus [pl. oculi]	عَيْن [ث: عَيْنَان، ج: عَيْنُون]	Ogston's line	خَطُّ أَوْغِسْتُون
oculus dexter	الْعَيْنُ الْيُمْنَى	OLA (occipital-laeva anterior)	مَخْصَرُ قَدَالِي أَيْسَرُ أَمَامِي
oculus laevus, oculus sinister	الْعَيْنُ الْيُسْرَى	old	قَدِيمٌ
Oddi's muscle (Oddi's sphincter)	عَصَلَةُ أُوْدِي (مَصْرَّةُ أُوْدِي)	old brain (paleoencephalon)	الدِّمَاغُ الْقَدِيمُ
Oddi's sphincter	مَصْرَّةُ أُوْدِي (مَصْرَةُ الْفَنَاءِ الصَّفْرَاوِيَّةِ الْبَنْكَرِيَّاسِيَّةِ)	olecranal	رُجِّي (مَتَعَلِقُ بِتَوِّءِ الْعِظَمِ الزَّنْدِيِّ فِي الْمَرْفَقِ)
odogenesis (neurocladism)	تَغَصُّنُ الْعَصَبِ	olecranal region	النَّاحِيَةُ الرُّجِّيَّةُ
odont-	سَابِقَةٌ بِمَعْنَى السِّنِّ	olecranoid	رُجِّي الشَّكْل
odonthyalus	مِينَاءُ السِّنِّ	olecranon TA [pl. olecrana]	الرُّجْ [ج: أَزْجَاج] [التَّوِّءُ]
odontia	شُدُودٌ سِنِّي	olecranon fossa	الْعِظْمِي الزَّنْدِي فِي الْمَرْفَقِ
odontia deformans	تَشْوُّةٌ سِنِّي	olecranon spur	الْحَفْرَةُ الرُّجِّيَّةُ
odontia incrustans	قَلْعٌ سِنِّي	olfactive	مِهْمَارُ الرُّجْ
odontiasis	إِفْغَارٌ (بُزُؤُحُ الْأَسْنَانِ)	olfactive angle	سِنِّي
		olfactohypothalamic	الرَّائِيَّةُ الشَّمِّيَّةُ
			سِنِّي وَطَائِي

olfactohypothalamic tract	السَّبِيلُ السَّمِّيُّ الْوِطَائِيّ	1. زَيْتُونَات 2. زَيْتُونِيّ	olivae
olfactory	سَمِّيّ	زَيْتُونِيّ	olivary
olfactory angle	الرَّأْوِيَّةُ السَّمِّيَّةُ	الجِسْمُ الزَّيْتُونِيّ (الرَّيْتُونَةُ)	olivary body (oliva)
olfactory area	البَاحَةُ السَّمِّيَّةُ	الْبَارِزَةُ الزَّيْتُونِيَّةُ	olivary eminence of sphenoid bone
olfactory brain	الدِّمَاغُ السَّمِّيّ	لِلْعَظْمِ الْوَتْدِيّ	
olfactory bulb (bulbus olfactorius TA)	الْبَصْلَةُ السَّمِّيَّةُ	النَّوَاءُ الزَّيْتُونِيَّةُ	olivary nucleus
olfactory bundle	الْحَزْمَةُ السَّمِّيَّةُ	النَّاتِجُ	olivary process (tuberculum sellae turcicae)
olfactory canal	الْفَنَاءُ السَّمِّيَّةُ (فِي الْجَنِينِ)	الرَّيْتُونِيّ (حَدِيَّةُ السَّرَجِ التُّرْكِيّ)	
olfactory center	مَرَكَزُ سَمِّيّ	الرَّيْتُون	olive
olfactory glomerulus	الْكُبْيَةُ السَّمِّيَّةُ	مُتَّجِهٌ لِلزَّيْتُونَةِ	olivifugal
olfactory groove (ethmoid fossa)	التَّلْمُ السَّمِّيّ (حُفْرَةُ الْغُرْبَالِيّ)	مُبْتَعِدٌ عَنِ الزَّيْتُونَةِ	olivipetal
olfactory gyrus	تَلْفِيفٌ سَمِّيّ	زَيْتُونِيّ مُخَيَّجِي	olivocerebellar
olfactory lobe	الْفَصُّ السَّمِّيّ	السَّبِيلُ الزَّيْتُونِيّ الْمُخَيَّجِي	olivocerebellar tract
olfactory membrane	الغِشَاءُ السَّمِّيّ	زَيْتُونِيّ قَوَّعِيّ	olivocochlear
olfactory nerve	العَصَبُ السَّمِّيّ	الْحَزْمَةُ الزَّيْتُونِيَّةُ	olivocochlear bundle of Rasmussen
olfactory organ	عَضْوُ السَّمِّ	الْقَوَّعِيَّةُ لِرَاسْمُوسِن	
olfactory pathway	السَّبِيلُ السَّمِّيّ	زَيْتُونِيّ قَشْرِيّ	olivocortical
olfactory peduncle	السُّوَيْقَةُ السَّمِّيَّةُ	زَيْتُونِيّ نَوَوِيّ	olivonuclear
olfactory pit	الْوَهْدَةُ السَّمِّيَّةُ	زَيْتُونِيّ نُحَاجِيّ	olivospinal
olfactory placode	اللَّوْحَانَةُ السَّمِّيَّةُ (بِنَةِ جَنِينِيَّة)	السَّبِيلُ الزَّيْتُونِيّ النُّحَاجِيّ	olivospinal tract
olfactory receptor	مُسْتَقْبِلَةُ سَمِّيَّةُ	ثُرُوب [ف: ثَرْب]	omenta [sing. omentum]
olfactory region	النَّاحِيَّةُ السَّمِّيَّةُ	ثَرْبِيّ	omental
olfactory rod	تَبَوُّثٌ سَمِّيّ	السَّيْطَةُ الثَّرْبِيّ	omental band (tenia omentalis TA)
olfactory sac	الْكَيْسُ السَّمِّيّ	(السَّيْطَةُ الثَّرْبِيَّةُ)	
olfactory striae	السَّطُورُ السَّمِّيَّةُ	الْكَيْسُ الثَّرْبِيّ (الْجَرَابُ)	omental sac (omental bursa)
olfactory sulcus of frontal lobe	التَّلْمُ السَّمِّيّ لِلْفَصِّ الْجَبِيّ	الْحَدْبَةُ الثَّرْبِيَّةُ لِلْكَبِدِ	omental tuber of liver
olfactory sulcus of nose	التَّلْمُ السَّمِّيّ فِي الْأَنْفِ	الْحَدْبَةُ الثَّرْبِيَّةُ لِلْبَنْكَرِيَّاسِ	omental tuber of pancreas
olfactory tract	السَّبِيلُ السَّمِّيّ	ثُرْب [ج: ثُرُوب]	omentum TA [pl. omenta]
olfactory trigone	المُنْتَلُثُ السَّمِّيّ	الثَّرْبُ الْكَبِيرُ	omentum majus TA
olfactory tubercle (bulbus olfactorius)	الْحَدِيَّةُ السَّمِّيَّةُ (الْبَصْلَةُ السَّمِّيَّةُ)	الثَّرْبُ الصَّغِيرُ	omentum minus TA
olfactotegmental	سَمِّيّ سَقِيفِيّ	سَابِقَةٌ بِمَعْنَى الْكَتِفِ	omo-
olfactotegmental tract	السَّبِيلُ السَّمِّيّ السَّقِيفِيّ	الْعَصْلَةُ الْكَتِفِيَّةُ الرَّقْبِيَّةُ	omocervicalis (levator claviculae)
oliva TA [pl. olivae]	الرَّيْتُونَةُ [ج: زَيْتُونَان]	(رَافِعَةُ التَّرْقُوَّةِ)	
		كَتِفِيّ تَرْقُويّ	omoclavicular
		omoclavicular triangle, omoclavicular trigone	

omohyoid	المُثلَّث الكَتِفِيُّ التَّفُؤِيُّ 1. كَتِفِيٌّ لَامِيٌّ 2. (العَصَلَةُ) الكَتِفِيَّةُ اللَّامِيَّةُ
omohyoid muscle	العَصَلَةُ الكَتِفِيَّةُ اللَّامِيَّةُ
omoplata (scapula)	عَظْمُ الكَتِفِ
omosternum	العُضْرُوفُ الكَتِفِيُّ القَصِيُّ
omothyroid	كَتِفِيٌّ دَرَقِيٌّ
omotracheal triangle (muscular triangle)	المُثلَّثُ الكَتِفِيُّ الرُّغَامِيُّ (المُثلَّثُ العَضَلِيُّ)
omovertebral	كَتِفِيٌّ فَرَقِيٌّ
omphal-, omphalo-	سابقة بمعنى 1. السَّرةُ 2. الحبل السُّرِّيُّ
omphalic	سُّرِّيٌّ
omphalomesaraic	سُّرِّيٌّ مَسَارِيْقِيٌّ
omphalomesenteric artery	السُّرْيَانُ السُّرِّيُّ المَسَارِيْقِيٌّ
omphalomesenteric canal (yolk stalk)	القَنَاةُ السُّرِّيَّةُ المَعَوِيَّةُ (السُّوَيْقَةُ المُحِيَّةُ)
omphalomesenteric duct	القَنَاةُ السُّرِّيَّةُ المَسَارِيْقِيَّةُ
omphalomesenteric vein	وَرِيدٌ سُّرِّيٌّ مَسَارِيْقِيٌّ
omphalos, omphalus (umbilicus)	السَّرةُ
omphalospinous line	الحِطُّ السُّرِّيُّ الشُّوكِيَّ (الخَرْقِيَّ)
onc-, oncho-, onci-	سابقة بمعنى الكَلَابِ أو الصَّنَاةُ 1. سابقة بمعنى وَرَمٍ 2. دُوْ حَجَمٍ أو جِرْمٍ 3. كَلَابٌ أو صَّنَاةُ
oncography	قِيَاسُ التَّحْجُمِ
oncometer	مِقْيَاسُ التَّحْجُمِ
oncometry	قِيَاسُ التَّحْجُمِ
onychoid	شَبِيهُ الظَّفَرِ
onychorrhiza (radix unguis)	جَذَرُ الظَّفَرِ
onychostroma (matrix unguis)	أُمُّ الظَّفَرِ
onyx	ظَفَرٌ
oophor-, oophoro-	سابقة بمعنى المَبْيَضِ
oophoron (ovarium TA)	مَبْيَضٌ
ootheca	1. مَبْيَضٌ 2. قَيْضٌ (غلاف البيض)
open	فُتْحَةٌ
open loop	عُرْوَةٌ مَفْتُوحَةٌ
opening	فُتْحَةٌ

opening for smaller superficial petrosal nerve

فُتْحَةٌ (apertura superior canaliculi tympanici)

العَصَبُ الصَّخْرِيُّ السَّطْحِيُّ الصَّغِيرُ (الفُتْحَةُ العُلُوبِيَّةُ لِلْفُتْيَةِ العُلُوبِيَّةِ)

opening for tympanic branch of glossopharyngeal

nerve (apertura inferior canaliculi tympanici) فُتْحَةٌ

الْفَرْعُ الطَّلَبِيُّ للعَصَبِ البُلْعُومِيِّ اللِّسَانِيِّ (الفُتْحَةُ السُّفْلِيَّةُ لِلْفُتْيَةِ الطَّلَبِيَّةِ)

opening in adductor magnus muscle (hiatus

tendineus) فُتْحَةُ العَصَلَةِ الْمُفَرِّجَةِ الْكَبِيرَةِ (الْفُرْجَةُ الْوَرْتِيَّةُ)

opening of bladder (ostium urethrae internum)

الفُتْحَةُ الْمَثَانِيَّةُ (الفُؤْمَةُ الْإِخْلِيَّةُ الْغَائِرَةُ)

opening of coronary sinus (ostium sinus

coronarii) فُتْحَةُ الْجَبَبِ التَّاجِيَّ (فُؤْمَةُ الْجَبَبِ التَّاجِيَّ)

opening of esophagus

الفُتْحَةُ الْمَرِيئِيَّةُ

opening of inferior vena cava فُتْحَةُ الْوَرِيدِ الْأَجُوفِ

السُّفْلِيِّ

opening of omental bursa (foramen omentale)

فُتْحَةُ الْحَرَابِ الثَّرَيِّ (الثُّقْبَةُ الثَّرَيَّةُ)

opening of parotid duct

فُتْحَةُ الْقَنَاةِ النَّكَفِيَّةِ

opening of pulmonary trunk (ostium trunci

pulmonalis) فُتْحَةُ الْجَذَعِ الرُّئُويِّ (فُؤْمَةُ الْجَذَعِ الرُّئُويِّ)

opening of sphenoidal sinus

فُتْحَةُ الْجَبَبِ الْوَتْدِيِّ

opening of vermiform appendix (ostium appendicis

vermiformis) فُتْحَةُ الرَّائِدَةِ الدُّودِيَّةِ (فُؤْمَةُ الرَّائِدَةِ الدُّودِيَّةِ)

opening to lesser sac of peritoneum (foramen

omentale) فُتْحَةُ الْكَيْسِ الصَّغِيرِ لِلصَّفَاقِ (الثُّقْبَةُ الثَّرَيَّةُ)

opercle (operculum) وِصَاد [ج: أَوْصِدَةٌ] (أَوْصَدُ الْبَابِ: أَطْلَقَهُ وَغَلَقَهُ)

opercula [sing. operculum] [ف: وِصَاد]

opercular وِصَادِيٌّ

opercular fold الطَّيَّةُ الْوِصَادِيَّةُ

operculate, operculated (operculated) دُوْ وِصَاد

operculectomy اسْتِئْصَالُ الْوِصَادِ

operculum TA [pl. opercula] وِصَاد [ج: أَوْصِدَةٌ]

operculum frontale (pars opercularis gyri frontalis)

inferioris)	الرِصَادُ الْجَنْبِيّ (الْجُزْءُ الْوِصَادِيّ لِلتَّلَافِيْفِ)
	الْجَنْبِيَّةُ السُّفْلِيَّةُ
operculum frontoparietale TA	الرِصَادُ الْجَنْبِيّ
	الْجِدَارِيّ
operculum of insula	رِصَادُ الْجَزِيرَةِ
operculum temporale TA	الرِصَادُ الصَّدْغِيّ
ophryon	المَحْجَبُ (نقطة على العظم الجبهي)
ophryospinal angle	الزَاوِيَةُ الْمَحْجَبِيَّةُ النُّخَاعِيَّةُ
ophryotic	حَاجِيّ
ophthalmencephalon	المَادَّةُ الْعَصْبِيَّةُ الْإِبْصَارِيَّةُ
ophthalmic	عَيْنِيّ
ophthalmic artery	الشَّرِيَانُ الْعَيْنِيّ
ophthalmic cup (- caliculus ophthalmicus)	الْحَوْسُ
	الْعَيْنِيّ
ophthalmic nerve	العَصَبُ الْعَيْنِيّ
ophthalmic plexus (plexus ophthalmicus)	الضَّفِيرَةُ
	الْعَيْنِيَّةُ
ophthalmic recurrent nerve	العَصَبُ الْعَيْنِيّ الرَّاجِعُ
ophthalmomeningeal	عَيْنِيّ سَحَائِيّ
ophthalmomeningeal vein	الْوَرِيدُ الْعَيْنِيّ السَّحَائِيّ
opisth-	سَابِقَةٌ بِمَعْنَى الْخَلْفِ؛ الْمُوَخَّرُ؛ الْوَرَاءُ
opisthenar	ظَهَرَ الْكَفِّ
opisthencephalon (cerebellum)	الْمَخْيِخُ
opisthiobasial	أَخِيرَوِيّ قَوْنِعِدِيّ
opisthion TA	الْأَخِيرِيّ (نقطة وَسَطَ حَافَةِ الثَّقْبِ الْعُظْمِيِّ لِلْقِدَالِ)
opisthionasial	أَخِيرَوِيّ أَنْفَقَوِيّ
opistho-	سَابِقَةٌ بِمَعْنَى الْخَلْفِ؛ الْمُوَخَّرُ؛ الْوَرَاءُ
opisthocranion	الدِّمِيرِيّ (نقطة على قفا القحف «الْمُدْمَرُ. القفا»)
opisthotic	خَلْفُ الْأُذُنِ
opponens	مُعَاكِسٌ
opposing	مُقَابِلٌ
opposing muscle of little finger	الْعَصْلَةُ الْمُقَابِلَةُ
	لِلخَنْصَرِ
opposing muscle of thumb	الْعَصْلَةُ الْمُقَابِلَةُ لِإِبْهَامِ الْيَدِ
optic	بَصَرِيّ
optic angle	زَاوِيَةُ بَصَرِيَّةٍ

optic axis	مِحْوَرُ بَصَرِيّ
optic canal	1. قَنَاةُ بَصَرِيَّةٍ 2. نَقَقُ الْعَصَبِ الْبَصَرِيّ
optic center	مَرْكَزُ بَصَرِيّ
optic chiasm, optic chiasma	التَّصَالِبَةُ الْبَصَرِيَّةُ
optic commissure	الصُّوَارُ الْبَصَرِيّ
optic decussation	التَّصَالُبُ الْبَصَرِيّ
optic diaphragm (- iris)	الحِجَابُ الْبَصَرِيّ (الْفَرْجِيَّةُ)
optic disk	الْقُرْصُ الْبَصَرِيّ
optic foramen	الثَّقْبَةُ الْبَصَرِيَّةُ
optic foramen of sclera (lamina cribrosa sclerae)	الثَّقْبَةُ الْبَصَرِيَّةُ لِلضَّلْبَةِ (الصَّفِيحَةُ الْمِصْفُورِيَّةُ لِلضَّلْبَةِ)
optic foramen of sphenoid bone (canalis opticus)	الثَّقْبَةُ الْبَصَرِيَّةُ لِلْعُظْمِ الْوَتِيدِيّ (نَقَقُ الْعَصَبِ الْبَصَرِيّ)
optic groove (sulcus prechiasmaticus)	التَّلْمُ الْبَصَرِيّ (التَّلْمُ أَمَامَ التَّصَالِبَةِ)
optic lobe (superior colliculus)	الفُصُّ الْبَصَرِيّ (الْأَكْبَمَةُ)
	الْعُلَوِيَّةُ
optic nerve	العَصَبُ الْبَصَرِيّ
optic papilla (discus nervi optici)	الحُلَيْمَةُ الْبَصَرِيَّةُ
	(قُرْصُ الْعَصَبِ الْبَصَرِيّ)
optic papilla	الحُلَيْمَةُ الْبَصَرِيَّةُ
optic pit	الْوَهْدَةُ الْبَصَرِيَّةُ
optic plate	الصَّفِيحَةُ الْبَصَرِيَّةُ
optic radiation	التَّنَشُّعُ الْبَصَرِيّ
optic recess	الرَّدْبُ الْبَصَرِيّ
optic stalk	السُّوَيْقَةُ الْبَصَرِيَّةُ
optic tectum (superior colliculus)	الْحَيْمَةُ الْبَصَرِيَّةُ
	(الْأَكْبَمَةُ الْعُلَوِيَّةُ)
optic tectum (tectum mesencephali TA)	السَّقْفُ
	الْبَصَرِيّ (سَقْفُ الدِّمَاغِ الْمُوسَّطِ)
optic thalamus	السَّرِيرُ الْبَصَرِيّ
optic tract	السَّبِيلُ الْبَصَرِيّ
optic ventricle	البَطْلِينُ الْبَصَرِيّ (في الجنين)
optic vesicle	الحَوْصِلَةُ الْبَصَرِيَّةُ
optical	بَصَرِيّ
optical center	مَرْكَزُ بَصَرِيّ

optical path	مَمَرٌ بَصَرِيّ	oral vestibule	دِفْلِيْزُ الفَمِّ
optical pathway	السَّبِيلُ البَصَرِيّ	orale	القَوِيَهَى (نقطة تشريحية في جوف الفم)
opticochiasmatic	بَصَرِيّ تَصَالِيّ	orb	1. كُرَّة 2. المِفْطَلَة
optociliary	بَصَرِيّ هَدِيّ	orbicular	دَوْرِيّ
opticofacial	بَصَرِيّ وَجْهِيّ	orbicular ligament	رِبَاطٌ دَوْرِيّ
optokinetic	بَصَرِيّ حَرَكيّ	orbicular ligament of radius (ligamentum annulare radii)	الرِّبَاطُ الدَّوْرِيّ لِلْكَعْبَرَةِ (الرِّبَاطُ الحَاكِيّ الكُعْبَرِيّ)
opticonasion	بَصَرِيّ أَنْفَوِيّ	orbicular muscle	العَضَلَةُ الدَّوْرِيَّة
opticopupillary	بَصَرِيّ حَدَقِيّ	orbicular muscle of eye	عَضَلَةُ العَيْنِ الدَّوْرِيَّة
opticostriate region	النَّاحِيَةُ البَصَرِيَّةُ الْمُحَطَّطِيَّةُ (في قاعدة الدماغ)	orbicular muscle of mouth	عَضَلَةُ الفَمِّ الدَّوْرِيَّة
opticus (nervus opticus)	العَصَبُ البَصَرِيّ	orbicular zone of hip joint	الْمِنْطَقَةُ الدَّوْرِيَّةُ لِمَفْصِلِ الْوَرَكِ
optoacoustic	بَصَرِيّ سَمْعِيّ	orbiculare (processus lenticularis incudis)	الدَّوْرِيّ (الثَّانِيَةُ العَدَسِيَّةُ لِلْمِئْدَانِ)
optochiasmic	بَصَرِيّ تَصَالِيّ	orbicularis	(العَضَلَةُ الدَّوْرِيَّة)
optomeninx (retina)	الشَّبَكِيَّة	orbicularis oculi	عَضَلَةُ العَيْنِ الدَّوْرِيَّة
ora TA [pl. orae]	حَاشِيَّة [ج: حَوَاشِي]	orbicularis oris TA	عَضَلَةُ الفَمِّ الدَّوْرِيَّة
ora serrata TA	الحَاشِيَّةُ المُسَرَّسَرَة	orbiculi [sing. orbiculus]	دَوْرِيَّات [ف: دَوْرِيَّة]
ora serrata retinae TA	الحَاشِيَّةُ المُسَرَّسَرَة لِلشَّبَكِيَّة	orbiculus [pl. orbiculi]	دَوْرِيَّة [ج: دَوْرِيَّات]
orae [sing. ora]	حَوَاشِي (حَوَاشِي) [ف: حَاشِيَة]	orbiculus ciliaris TA	الدَّوْرِيَّةُ الهَدِيَّة
oral	فَمَوِيّ	orbita TA [pl. orbitae]	الْحِجَابُ [ث: حِجَابَان]
oral cavity	جَوْفُ الفَمِّ	orbitae [sing. orbita]	حِجَابَان [ف: حِجَاب]
oral cavity proper	جَوْفُ الفَمِّ المَخْصُوص	orbital	حِجَابِيّ
oral diaphragm (musculus mylohyoideus)	الحِجَابُ الفَمَوِيّ (العَضَلَةُ الصُّرْبِيَّةُ اللَّابِيَّة)	orbital aperture (aditus orbitae TA)	فُتْحَةُ الحِجَابِ (مَدْخَلُ الحِجَابِ)
oral diaphragm	حِجَابُ الفَمِّ (قَاعُ الفَمِّ)	orbital arch of frontal bone (margo supraorbitalis)	القَوْسُ الحِجَابِيَّةُ لِلْعَظْمِ الجَبْهِيّ (الحَافَةُ قَوْقُ الحِجَابِيَّةِ لِلْعَظْمِ الجَبْهِيّ)
oral fissure (rima oris)	الشَّقُّ الفَمَوِيّ (مَشَقُّ الفَمِّ)	orbital bone (os zygomaticum)	العَظْمُ الحِجَابِيّ (العَظْمُ الوُجْهِيّ)
oral fossa	حُفْرَةُ فَمَوِيَّة	orbital border of sphenoid bone (facies orbitalis)	الحَافَةُ الحِجَابِيَّةُ لِلْعَظْمِ الوَدَدِيّ (الْوَجْهَةُ alae majoris)
oral groove	تَلَمٌّ فَمَوِيّ	orbital cavity	جَوْفُ الحِجَابِ
oral membrane (buccopharyngeal membrane)	الغِشَاءُ الفَمَوِيّ (الغِشَاءُ الشَّدَقِيّ البُعْرَوِيّ)	orbital crest	عُرْفُ الحِجَابِ
oral mucosa	مُخَاطِيَّةُ الفَمِّ	orbital eminence	الْبَارِزَةُ الحِجَابِيَّة
oral mucous membrane	الغِشَاءُ المُخَاطِيّ لِلْفَمِّ		
oral plate (fascia pharyngobasilaris)	الضَّفِيحَةُ الفَمَوِيَّة (اللِّفَافَةُ البُلْعُومِيَّةُ القَاعِيَّة)		
oral region	النَّاحِيَةُ الفَمَوِيَّة		
oral screen	حَاجِزٌ فَمَوِيّ		
oral surface	السَّطْحُ الفَمَوِيّ (لِلسِّنِّ)		

orbital fasciae	اللِّفَافَاتُ الْحَجَاجِيَّةُ
orbital fissure	الشَّقُّ الْحَجَاجِي
orbital floor	قَاعُ الْحَجَاج
orbital gyri	التَّلَافِيفُ الْحَجَاجِيَّةُ
orbital index	المُسْتَوَى الْحَجَاجِي
orbital margin	الحَافَةُ الْحَجَاجِيَّةُ
orbital muscle	العَضَلَةُ الْحَجَاجِيَّةُ
orbital opening	الْفَتْحَةُ الْحَجَاجِيَّةُ (مَدْخَلُ الْحَجَاج)
orbital plane (visual plane)	المُسْتَوَى الْحَجَاجِي (مُسْتَوَى الْإِبْصَار)
orbital plane of frontal bone	المُسْتَوَى الْحَجَاجِي لِلْعَظْمِ الْجَبْهِي
orbital plate	الْصَفِيحَةُ الْحَجَاجِيَّةُ
orbital plate of ethmoid bone	الْصَفِيحَةُ الْحَجَاجِيَّةُ لِلْعَظْمِ الْغُرْبَالِي
orbital plate of frontal bone	الْصَفِيحَةُ الْحَجَاجِيَّةُ لِلْعَظْمِ الْجَبْهِي
orbital process	النَّائِي الْحَجَاجِي
orbital region	النَّاحِيَةُ الْحَجَاجِيَّةُ
orbital sulci of frontal lobe	الْأَثْلَامُ الْحَجَاجِيَّةُ لِلْفَصِّ الْجَبْهِي
orbital surface	سَطْحُ خِتَاجِي
orbital tubercle	الحُذْبَةُ الْحَجَاجِيَّةُ
orbital wing of sphenoid bone	الْجَنَاحُ الْحَجَاجِي لِلْعَظْمِ الْوَيْدِي
orbitale	الْحُجْبِيحِي (أَحْفَصُ نَقْطَةً عَلَى الْحَافَةِ السُّفْلِيَّةِ لِلْحَجَاج)
orbitonasal	حَجَاجِيٌّ أَنْفِي
orbitonasal crest	الْعُرْفُ الْمَسَاجِي الْأَنْفِي
orbitosphenoid	حَجَاجِيٌّ وَتَيْدِي
orbitosphenoidal bone (ala minor ossis sphenoidalis)	الْعَظْمُ الْحَجَاجِيُّ الْوَيْدِي (الْجَنَاحُ الصَّغِيرُ لِلْعَظْمِ السُّفْنِي)
orbitotemporal	حَجَاجِيٌّ صُدْغِي
orchic (orchidie)	خُضْرِي
orchid-	سَابِقَةٌ بِمَعْنَى الْخُضْبِيَّةِ
orchidic	خُضْبِي

orchidion	خُضْبِيَّةٌ
orchido-, orchio-	سَابِقَةٌ بِمَعْنَى الْخُضْبِيَّةِ
orchis TA (testis TA)	الْخُضْبِيَّةُ
organ [pl. organs]	عُضْوٌ [ج: أَعْضَاء]
organ of Corti (organum spirale)	عُضْوُ كُورْتِي (العُضْوُ الْخَلَوْنِي)
organ of generation	عُضْوُ تَنَاسُلِي
organ of Giraldes (paradidymis)	عُضْوُ جِيرَالْدِيز (الْبُرْنِيح)
organ of Rosenmuller (epoophoron)	عُضْوُ رُوزَنْمُولَر (الْبَيَاض)
organ of Ruffini	عُضْوُ رُوفِينِي
organ of shock	عُضْوُ الصَّدْمَةِ
organ of smell	عُضْوُ الشَّمِّ
organa TA [sing. organum]	أَعْضَاء [ف: عُضْو]
organa genitalia	الأَعْضَاءُ التَّنَاسُلِيَّةُ
organa genitalia feminina externa TA	الأَعْضَاءُ التَّنَاسُلِيَّةُ الْأُنْثَوِيَّةُ الظَّاهِرَةُ
organa genitalia feminina interna TA	الأَعْضَاءُ التَّنَاسُلِيَّةُ الْأُنْثَوِيَّةُ الْبَاطِنَةُ
organa genitalia feminina TA	الأَعْضَاءُ التَّنَاسُلِيَّةُ الْأُنْثَوِيَّةُ
organa genitalia masculina externa TA	الأَعْضَاءُ التَّنَاسُلِيَّةُ الذَّكَرِيَّةُ الظَّاهِرَةُ
organa genitalia masculina interna TA	الأَعْضَاءُ التَّنَاسُلِيَّةُ الذَّكَرِيَّةُ الْبَاطِنَةُ
organa genitalia masculina TA	الأَعْضَاءُ التَّنَاسُلِيَّةُ الذَّكَرِيَّةُ
organa genitalia muliebria	الأَعْضَاءُ التَّنَاسُلِيَّةُ الْأُنْثَوِيَّةُ
organa genitalia virilia	الأَعْضَاءُ التَّنَاسُلِيَّةُ الذَّكَرِيَّةُ
organa oculi accessoria TA	الأَعْضَاءُ الْإِضَافِيَّةُ لِلْعَيْنِ
organa retroperitoneale	الأَعْضَاءُ خَافِئُ الْمَنَاقِ
organa sensoria TA, organa sensuum TA	أَعْضَاءُ الْحَوَاسِّ
organa urinaria TA, organa uropoietic, organa uropoietica	الأَعْضَاءُ الْبَوْلِيَّةُ

organology	عِلْمُ الْأَعْضَاءِ	orificium hymenis	فُوهَةُ الْبِكَارَةِ
organon	عَضْوٌ	orificium internum uteri	الفُوهَةُ الْبَاطِنَةُ لِلرَّحِمِ
organon auditus (organum vestibulocochleare)	العَضْوُ السَّمْعِيّ (العَضْوُ الدَّهْلِيْزِيّ الْقَوَاقِعِيّ)	orificium ureteris	فُوهَةُ الْحَالِبِ
organon gustus	عَضْوُ الذَّوْقِ	orificium urethrae externum muliebris	الفُوهَةُ الظَّاهِرَةُ لِلْإِخْلِيلِ الْأُنْثَوِيِّ
organon olfactus	عَضْوُ السَّمِّ	orificium urethrae externum virilis	الفُوهَةُ الظَّاهِرَةُ لِلْإِخْلِيلِ الذَّكَرِيِّ
organon parenchymatosum	عَضْوٌ مَتْنِيّ	orificium urethrae internum	الفُوهَةُ الْإِخْلِيلِيَّةُ الْبَاطِنَةُ
organon visus	عَضْوُ الرُّؤْيَةِ	orificium vaginae	فُوهَةُ الْمَهْلِ
organum [pl. organa]	عَضْوٌ [ج: أعضاء]	oriform	قَمَوِيّ الشَّكْلِ
organum auditus	عَضْوُ السَّمْعِ	oris	قَمَوِيّ (في الأسماء التشريحية)
organum extraperitoneale TA	عَضْوٌ خَارِجَ الصَّفَاقِ	oroantral	قَمَوِيّ غَارِيّ
organum gustatorium TA, organum gustus TA	عَضْوُ الذَّوْقِ	orofacial	قَمَوِيّ وَجْهِيّ
organum olfactorium TA, organum olfactus TA	عَضْوُ السَّمِّ	oronasal	قَمَوِيّ أَنْفِيّ
organum spirale TA	العَضْوُ الْحَزَلَوْنِيّ	oronasal membrane	الْعِشَاءُ الْقَمَوِيّ الْأَنْفِيّ
organum subcommissural TA	العَضْوُ تَحْتَ الصَّوَارِ	oropharyngeal	قَمَوِيّ بُلْعُومِيّ
organum subforicale TA	العَضْوُ تَحْتَ الْقَبْرِ	oropharyngeal airway	مَسَلِّكُ قَمَوِيّ بُلْعُومِيّ
organum vestibulocochleare TA	العَضْوُ الدَّهْلِيْزِيّ الْقَوَاقِعِيّ	oropharyngeal membrane	الْعِشَاءُ الْقَمَوِيّ الْبُلْعُومِيّ
organum visuale TA, organum visus TA	عَضْوُ الرُّؤْيَةِ	oropharynx (pars oralis pharyngis TA)	الْبُلْعُومُ الْقَمَوِيّ (الْجُزْءُ الْقَمَوِيّ مِنَ الْبُلْعُومِ)
organum vomeronasale TA	العَضْوُ الْمِيَكِيّ الْأَنْفِيّ	orotracheal	قَمَوِيّ رَعَامِيّ
orientation plane	الْمُسْتَوَى التَّوْجِيهِيّ	ortho-	1. سَابِقَةٌ بِمَعْنَى سَوِيّ 2. سَابِقَةٌ بِمَعْنَى مُسْتَقِيمٌ
orifacial	قَمَوِيّ وَجْهِيّ	orthocephalic, orthocephalous	سَوِيّ الرَّأْسِ (الْمَنْسَبُ الْعَمُودِيّ 70-75)
orifacial angle	الزَّائِيَةُ الْقَمَوِيَّةُ الْوَجْهِيَّةُ	orthocephaly	سَوَائِيَّةُ الرَّأْسِ
orifice	فُوهَةٌ	orthocheilia	سَوَائِيَّةُ الشِّفَتَيْنِ
orifice of maxillary sinus (hiatus maxillaris)	فُوهَةُ جَيْبِ الْفَكِّ الْعُلَوِيِّ (فُرْجَةُ جَيْبِ الْفَكِّ الْعُلَوِيِّ)	orthognathous	سَوِيّ الْفَكِّ (الْمَنْسَبُ الْفَكِّيّ أَقَلُّ مِنْ 98 وَدَيّ)
orifice of pulp canal (foramen apicis dentis)	فُوهَةُ قَنَاةِ اللَّبِّ (قُبَّةُ يَمَّةِ السِّنِّ)	orthosympathetic	مُؤَوِّمَةٌ أَنْجَاءِ الْأَطْرَافِ
orifice of ureter	فُوهَةُ الْحَالِبِ	orthoterion	سَوَائِيَّةُ التَّوْضِيعِ
orificia [sing. orificium]	فُوهَاتٌ [ف: فُوهَةٌ]	orthotopia	سَوِيّ الْمَوْضِعِ
orificial	فُوهِيّ	orthotopic	1. فُوهَةٌ، الْقَم 2. [pl. ossa] (1. mouth 2. ostium) TA os
orificium [pl. orificia]	فُوهَةٌ [ج: فُوهَات]	os acetabuli (acetabulum)	الْعَظْمُ الْحَقِيّ (الْحَقْنُ)
orificium externum uteri	الفُوهَةُ الظَّاهِرَةُ لِلرَّحِمِ	os acromiale	الْعَظْمُ الْأَخْرَبِيّ
		os acromiale secundarium	الْعَظْمُ الْأَخْرَبِيّ الثَّانَوِيّ

os hasilare (العظم القاعديّ (العظماء الوتديّ والفداليّ)
 os breve TA عظم قصير
 os capitatum TA العظم الكسر
 os centrale TA العظم المركزيّ (في الرّسع)
 os coccygis TA عظم العُصَص
 os coroneae العظم الإكليليّ (في الخيل)
 os costae, os costale TA عظم الضلع
 os coxae TA عظم الورك
 os cuboideum TA العظم التّردّي
 os cuneiforme intermedium TA العظم الإسفينيّ الأوسط
 os cuneiforme laterale TA العظم الإسفينيّ الوحشيّ
 os cuneiforme mediale TA العظم الإسفينيّ الإنسيّ
 os epitympanic العظم فوق الطّنبليّ
 os ethmoidale TA العظم العرّباليّ
 os falciform العظم المنجلبيّ
 os femorale TA العظم الفخذيّ
 os frontale TA العظم الجبهيّ
 os hamatum TA العظم الكلابيّ
 os hyoideum TA العظم اللّاميّ
 os ilium عظم الحرقفة
 os incisivum TA العظم القاطعيّ
 os intercuneiform العظم بين الإسفينيّ
 os intermetatarseum العظم بين المشطبيّ
 os interparietale TA العظم بين الجداريّ
 os ischii TA العظم الإسكيّ
 os lacrimale TA العظم الدّمعّيّ
 os longum TA عظم طويل
 os lunatum TA العظم الهلاليّ
 os magnum العظم الكبير
 os mastoideum (pars mastoidea ossis temporalis)
 العظم الحشائيّ (الجزء الحشائيّ للعظم الصدغيّ)
 os nasale TA عظم الأنف
 os naviculare TA 1. العظم الزّورقيّ (في القدم)
 2. العظم القاريّ (في اليد)
 os occipitale TA العظم القداليّ

os palatinum TA عظم الحنك
 os parietale TA العظم الجداريّ
 os peroneum عظم السّطويّة
 os pisiforme TA العظم الحمصيّ
 os pneumaticum TA عظم هوائيّ
 os pubis TA عظم العانة
 os sacrale TA, os sacrum TA عظم العجز
 os scaphoideum TA العظم القاريّ
 os sedentarium (tuber ischiadicum) العظم الجلوسيّ (الحذبة الإسكيّة)
 os sphenoidale TA العظم الوتديّ
 os styloideum العظم الإبريّ
 os subtibiale العظم تحت الطّنبوب
 os tarsi fibulare (calcaneus) العظم الكاحليّ السّطويّ (عظم العقب)
 os tarsi tibiale (talus) العظم الكاحليّ الطّنبوبيّ (القنّب)
 os temporale TA العظم الصدغيّ
 os tibiale externum العظم الطّنبوبيّ الظّاهر
 os trapezium TA العظم المربّعيّ
 os trapezoideum TA العظم المّحرّفيّ
 os triangulareos, triquetrum TA العظم المثلثيّ
 os trigonum tarsi TA العظم المثلثيّ الكاحليّ
 os vesalianum pedis عظم فيزالئوس في القدم
 os zygomaticum TA العظم الوجبيّ
 osche-, osches- سابقة بمعنى الصّفن
 oschea (scrotum) الصّفن
 oscheal صفّيّ
 osculum فؤنهة
 ossa [sing. os] عظام [ف: عظم]
 ossa carpalia TA, ossa carpi TA عظام الرّسع
 ossa cranialia TA, ossa cranii TA عظام الرّحف
 ossa digitorum manus TA عظام أصابع اليد
 ossa extremitatis inferioris عظام الطّرفين السّفليّين
 ossa extremitatis superioris عظام الطّرفين العلويّين
 ossa faciales, ossa facialia, ossa faciei عظام الوجّه
 ossa membri inferioris TA عظام الطّرفين السّفليّين

ossa membri superioris TA	عِظَامُ الطَّرْفَيْنِ العُلَوَيْنِ
ossa metacarpalia TA	عِظَامُ السَّعْنِ
ossa metatarsalia TA, ossa metatarsi TA	عِظَامُ المِشْطِ
ossa sesamoidea	عِظَامُ سِمْسِمَانِيَّة
ossa sesamoidea manus TA	العِظَامُ السِّمْسِمَانِيَّةُ لِلْيَدِ
ossa sesamoidea pedis TA	العِظَامُ السِّمْسِمَانِيَّةُ لِلْقَدَمِ
ossa suprasternalia TA	العِظَامُ فَوْقَ القَصِّصِ
ossa suturalia TA, ossa suturarum	العِظَامُ الدَّرَزِيَّةُ
ossa tarsalia TA, ossa tarsi TA	عِظَامُ الكَاكِجِلِ
ossa thoracis TA	العِظَامُ الصَّدْرِيَّةُ
ossa Wormi (ossa suturalia)	العِظَامُ الوُورْمِيَّةُ (العِظَامُ الدَّرَزِيَّةُ)

ossature	تَرْتِيبُ العِظَامِ
osseoaponeurotic	عَظْمِيٌّ سِنْفَاقِيٌّ
osseocartilaginous	عَظْمِيٌّ غُضْرُوفِيٌّ
osseofibrous	عَظْمِيٌّ لِيْفِيٌّ
osseoligamentous	عَظْمِيٌّ رِبَاطِيٌّ
osseous	عَظْمِيٌّ
osseous cochlear canal	القَنْعُ القَوَاقِعِيُّ العَظْمِيُّ
osseous crura	السَّيْقَانُ العَظْمِيَّةُ
osseous eustachian canal	القَنْعُ التَّيْبَرِيُّ العَظْمِيُّ
osseous labyrinth	الْتَبَّةُ العَظْمِيَّةُ
osseous lamella	صَفَاحَةُ عَظْمِيَّة
osseous septum of nose	الحَاجِزُ العَظْمِيُّ لِلْأَنْفِ؛ الْوَتِيرَةُ العَظْمِيَّةُ
ossicula TA [sing. ossiculum]	عُظْمِيَّاتُ [ف: عُظْمِيَّة]
ossicula auditus TA	العُظْمِيَّاتُ السَّمْعِيَّةُ
ossicular	عُظْمِيَّي
ossiculum TA [pl. ossicula]	عُظْمِيَّة [ج: عُظْمِيَّات]
ossification	تَعَظُّم
ossification center	مَرْكَزُ التَّعَظُّمِ
ossiform	عَظْمِيٌّ الشَّكْلَ
oste-, osteo-	سَابِقَةُ بَمَعْنَى العَظْمِ
osteal	عَظْمِيٌّ
osteodontoma	وَرَمٌ سِنِّيٌّ عَظْمِيٌّ

osteoblastic layer	طَبَقَةُ بَآئِنَاتِ العَظْمِ
osteochondrous	عَظْمِيٌّ غُضْرُوفِيٌّ
osteopiphysis	مُشَاشَةُ العَظْمِ
osteogenetic layer	الطَّبَقَةُ المُولِدَةُ للعَظْمِ
osteomalacic	خَوَضٌ مُتَلَيِّنُ العِظَامِ



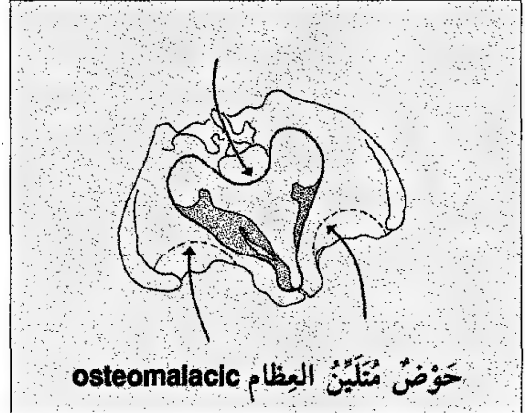

osteomere	قُسْمٌ عَظْمِيٌّ
osteometry	قِيَاسُ العِظَامِ
osteoperiosteal	عَظْمِيٌّ سِمْحَاقِيٌّ
osteophyma, osteophyte	نَابِتَةٌ عَظْمِيَّة
osteoplaque	طَبَقَةُ عَظْمِيَّة
osteoseptum	الحَاجِزُ العَظْمِيُّ (الْأَنْفِي)
ostia [sing. ostium]	فُؤَاهَاتُ [ف: فُؤَهَةٌ]
ostia venarum pulmonalium TA	فُؤَاهَاتُ الْوَرِيدِ الرِّفَوِيِّ
ostial	فُؤَهِيٌّ
ostial coronaritis	الْإِتهَابُ فُؤَهَةِ الشَّرْيَانِ التَّاجِي
ostiary	فُؤَهِيٌّ
ostium [pl. ostia]	فُؤَهَةٌ [ج: فُؤَاهَات]
ostium abdominale tubae uterinae TA	الفُؤَهَةُ البَطْنِيَّةُ لِلْبُوقِ
ostium aorticum	فُؤَهَةُ الْأَبْهَرِ
ostium appendicis vermiformis TA	فُؤَهَةُ الرَّائِدَةِ الدُّودِيَّةِ
ostium atrioventriculare dextrum TA	الفُؤَهَةُ الْأُيُنِيَّةُ الْبُطْنِيَّةُ الْيُمْنَى
ostium atrioventriculare sinistrum TA	الفُؤَهَةُ الْأُيُنِيَّةُ الْبُطْنِيَّةُ الشَّمَالِيَّةُ

الأذنيَّة البُطيَّة السَّري	otoconia (statoconia) [sing. otoconium]	عُبارُ الأذن (عُبارُ)
ostium cardiacum TA		التَّوَارُن
ostium ileocaecale, ostium ileocaecocolicum	otoconium [pl. otoconia], otoconite	عَبْرَةُ الأذن (عَبْرَةُ)
الفُوهُة اللَّفَافِيَّةُ الأَعَوَرِيَّةُ		التَّوَارُن
ostium internum uteri	otocranial	متعلِّق بِالْقُحْفِ الأُذُنِي
ostium pharyngeum tubae auditivae, ostium	otocranium	القُحْفُ الأُذُنِي
pharyngeum tubae auditoria TA	otoganglion (ganglion oticum)	العُقْدَةُ الأُذُنِيَّةُ
الفُوهُة البُلْعُومِيَّةُ	otography	تَوْصِيْفُ الأذن
للنَّفِير	otolite, otolith (statoconia)	حُصَيَّاتُ سَمْعِيَّة (عُبارُ التَّوَارُن)
ostium primum	otolithic	متعلِّق بِالْحُصَيَّاتِ السَّمْعِيَّةِ
ostium pyloricum	otolithic membrane (membrana statoconiorum	
ostium secundum	macularum)	غِشَاءُ الحُصَيَّاتِ السَّمْعِيَّةِ (الغِشَاءُ العُبارِي)
ostium sinus coronarii TA		التَّوَارُنِي لِلنَّعَمِ السَّمْعِيَّةِ
ostium trunci pulmonalis TA	otopharyngeal	أُذُنِي بُلْعُومِي
ostium tympanicum tubae auditoria TA	otopharyngeal tube	الأنبُوبُ الأُذُنِي البُلْعُومِي (النَّفِير)
الطَّبِيَّةُ لِلنَّفِير	otosalpinx (tuba auditoria)	النَّفِير
ostium ureteris TA	outer	خَارِجِي
ostium urethrae externum femininae TA	outer angle of eye	الرَّأْيَةُ الخَارِجِيَّةُ للعين (زَاوِيَةُ العين)
ostium urethrae externum masculinae TA		الرَّأْيَةُ الخَارِجِيَّةُ للعين (زَاوِيَةُ العين)
ostium urethrae internum TA	outer ear	أُذُنٌ خَارِجِيَّةٌ
الإِخْلِيلِيَّةُ الأُنثَوِيَّةُ الظَّاهِرَةُ	outer table of bones of skull (lamina externa cranii)	اللَّوْحَةُ الخَارِجِيَّةُ لِلجُمُجَمَةِ (الصَّفِيحَةُ الظَّاهِرَةُ لِلنَّخْف)
ostium urethrae internum TA	outer table of frontal bone (facies externa ossis	اللَّوْحَةُ الخَارِجِيَّةُ لِلْعَظْمِ الجَبْهِي (الْوَجْهَةُ الظَّاهِرَةُ)
ostium uteri TA	frontalis)	لِلْعَظْمِ الجَبْهِي (لِلنَّخْفِ الخَارِجِي)
ostium uterinum tubae uterinae TA	outer tunnel	النَّفَقُ الخَارِجِي
ostium vaginae TA	outgrowth	انْتِثَابَات
ostium venae cavae inferioris TA	outlet	مَخْرَج
ostium venae cavae superioris TA	outlet forceps (lower forceps)	مِلْقَطُ المَخْرَجِ (مِلْقَطُ)
الأَجُوفِ السُّفْلِي		سُفْلِي
ostomate	outlet plane	مُسْتَوَى المَخْرَجِ
ostomy	oval	بَيْضَوِي
ostraceous	oval fasciculus	الحُزْمَةُ البَيْضَوِيَّةُ
otic	oval foramen of ischial bone	الثَّقْبَةُ البَيْضَوِيَّةُ لِظِلْمِ
otic capsule		الإِسْك
otic pit (auditory pit)	oval toramen of sphenoid bone	الثَّقْبَةُ البَيْضَوِيَّةُ

oval fossa of heart	للْعَظْمِ الْوَتْدِي
oval fossa of thigh (hiatus saphenus)	حُفْرَةُ الْقَلْبِ الْبَيْضِيَّةِ
	الحُفْرَةُ الْبَيْضِيَّةُ (فُرْجَةُ الصَّافِنِ)
oval window	النَّافِذَةُ الْبَيْضِيَّةُ
ovalocytary (elliptocytary)	مَتَعَلِقٌ بِالْكُرَيَّةِ الْإِهْلِيلِيَّةِ
ovaria [sing. ovarium]	مَيْضَان [ف: مَيْض]
ovarian	مَيْضِي
ovarian appendage (parovarium)	لَا حَقَّةُ الْمَيْضِ (الْمَبَاضِ)
ovarian artery	الشَّرْيَانُ الْمَيْضِي
ovarian cumulus	رُكْمَةٌ مَيْضِيَّةٌ
ovarian duct (tuba uterina)	البوق (الرَّجْوِي)
ovarian follicle	جُرَيْبٌ مَيْضِي
ovarian fossa	حُفْرَةُ الْمَيْضِ
ovarian ligament (ligamentum ovarii proprium)	الرِّبَاطُ الْمَيْضِي (الرِّبَاطُ الْمَيْضِيُّ الْمَخْصُوصُ)
ovarian opening of uterine tube (ostium)	الرُّبُوعُ الْمَيْضِيَّةُ لِلْبُوقِ
abdominale tubae uterinae)	(الْفُؤْةُ الْبَطْنَانِيَّةُ لِلْبُوقِ)
ovarian plexus (plexus ovaricus TA)	الضَّفِيرَةُ الْمَيْضِيَّةُ
ovarian vein	الْوَرِيدُ الْمَيْضِي
ovario-	سَابِقَةٌ بِمَعْنَى الْمَيْضِ
ovariotubal	مَيْضِي بُوقِي
ovarium [pl. ovaria]	مَيْض [ث: مَيْضَان]
ovarium bipartitum, ovarium disjunctum	مَيْضٌ ثُنَائِي الْفَصِّ
ovarium gyratum	مَيْضٌ ثَلَاثِي
ovarium lobatum	مَيْضٌ مُفَصَّصٌ



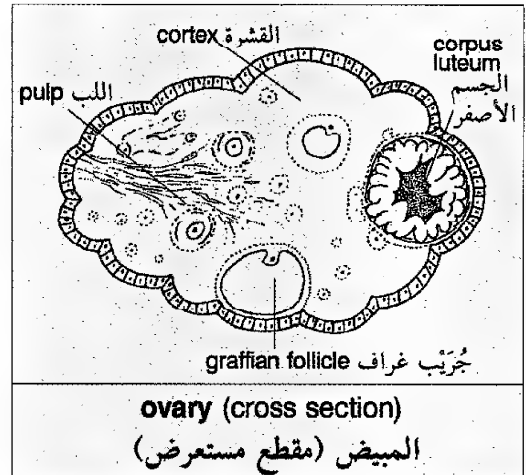

ovary	مَيْض
ovary cortex	قَشْرَةُ الْمَيْضِ
overlapping	مُتْرَاكِبٌ
overlapping suture (sutura squamosa)	دَرَزٌ مُتْرَاكِبٌ (دَرَزٌ حَرَشَفِي)
oviducal	1. بُوقِي 2. مَتَعَلِقٌ بِقَنَاءِ الْبَيْضِ
oviduct	1. البوق 2. قَنَاءُ الْبَيْضِ
oviductal	1. بُوقِي 2. مَتَعَلِقٌ بِقَنَاءِ الْبَيْضِ
oviferous	مُتَبِّحٌ لِلْبَيْضِ
oviform (ovoid)	بَيْضَاوِي
ovinia (sheep-pox)	جُلْدَرِي الضَّأْنِ
ovoid	بَيْضَاوِي
ovula [sing. ovulum]	بَيْضَات [ف: بَيْضَة]
ovular	بُوقِي
ovulation	إِبَاضَةٌ
ovulatory	إِبَاضِي
ovule, ovulum [pl. ovula]	بَيْضَةٌ [ج: بَيْضَات]

P

pacemaker

pacemaker center

pachy-

pachymeninges

pachymeninx (dura mater)

pain

pain nerve

pain receptor

palaeo-

palaeocerebellum TA

palaeocortex TA

palaeothalamus

palat-

palata [sing. palatum]

palatal

palatal abscess

palatal arch

palatal cavity

palatal index

palatal perforation

palatal plane

palatal plate

palatal process

palatal root

palatal shelves

palatal triangle

palatal vault

palatal wall

palate

palate bone (os palatinum TA)

palate plate

palatic

palatiform

ناظمة

مركز الناظمة

سابقة بمعنى ثخين

السحايا القحفية (الأم البهاية)

السحاة النخينة (الأم الجافية)

آلم

عصب ألمي

مستقبل ألم

سابقة بمعنى قديم

المخيخ القديم

القشرة القديمة

المهاد القديم

سابقة بمعنى الحنك

أحنك [ف: حنك]

حنكي

خراج حنكي

القوس الحنكية

جوف حنكي

المنسب الحنكي

ثقب حنكي

المستوى الحنكي

صفحة حنكية (في البذلة السنية)

تنوء حنكي

جذر حنكي

رفوف حنكية

المثلث الحنكي

قبو الحنك

جدار حنكي

حنك

عظم الحنك

صفحة عظم الحنك

حنكي

حنكي الشكل

palatine

palatine aponeurosis

palatine arch

palatine artery

palatine bone (os palatinum TA)

palatine canal

palatine crest

palatine fissure

palatine foramen

palatine fossa

palatine glands

palatine groove of palatine bone

palatine incisure

palatine incisure of Henle (incisura sphenopalatina

ossis palatini)

الثلمة الحنكية لهنلي (الثلمة الوتدية الحنكية

maxillae)

palatine lamina of maxilla (processus palatinus

maxillae)

الصفحة الحنكية للفاك العلوي (الناثي الحنكي

maxillae)

palatine median suture

palatine membrane (palatine mucosa)

palatine mucosa

palatine nerve

palatine notch of palatine bone

palatine papilla

palatine process

palatine protrusion

palatine protuberance (torus palatinus)

palatine raphe

palatine raphe

palatine raphe

حنكي

السماق الحنكي

القوس الحنكية

الشريان الحنكي

عظم الحنك

الثقب الحنكي

العرف الحنكي

شق الحنك

الثقب الحنكية

الحفرة الحنكية

الغدد الحنكية

الثلم الحنكي

للعظم الحنكي

الثلمة الحنكية

الثلمة الحنكية لهنلي (الثلمة الوتدية الحنكية

maxillae)

الصفحة الحنكية للفاك العلوي (الناثي الحنكي

maxillae)

الصفحة الحنكية للفاك العلوي (الناثي الحنكي

maxillae)

الصفحة الحنكية للفاك العلوي (الناثي الحنكي

maxillae)

الصفحة الحنكية للفاك العلوي (الناثي الحنكي

maxillae)

الصفحة الحنكية للفاك العلوي (الناثي الحنكي

maxillae)

الصفحة الحنكية للفاك العلوي (الناثي الحنكي

maxillae)

الصفحة الحنكية للفاك العلوي (الناثي الحنكي

maxillae)

الصفحة الحنكية للفاك العلوي (الناثي الحنكي

maxillae)

الصفحة الحنكية للفاك العلوي (الناثي الحنكي

maxillae)

palatine ridge	الْحَرْفُ الْحَنَكِيّ
palatine root (lingual root)	جَذْرُ حَنَكِيّ (جَذْرُ لِسَانِيّ)
palatine rugae	الْعُضُونُ الْحَنَكِيَّةُ
palatine shelf (palatine process)	الرَّفُّ الْحَنَكِيّ (الثَّانِيّ) (الْحَنَكِيّ)
palatine sinus	الْعَجِيبُ الْحَنَكِيّ
palatine sulci of maxilla	الْأَثْلَامُ الْحَنَكِيَّةُ لِلْفَكِّ الْعُلْوِيِّ
palatine suture	الدَّرَزُ الْحَنَكِيّ
palatine tonsil	اللُّوزَةُ الْحَنَكِيَّةُ
palatine torus	الحَيْدُ الْحَنَكِيّ
palatine vein	الْوَرِيدُ الْحَنَكِيّ
palato-	سابقة بمعنى الحَنَكُ
palatoethmoidal	حَنَكِيّ غُرْبَالِيّ
palatoethmoidal suture	الدَّرَزُ الْحَنَكِيّ الْغُرْبَالِيّ
palatoglossal	حَنَكِيّ لِسَانِيّ
palatoglossal arch (arcus palatoglossus)	الْقَوْسُ الْحَنَكِيَّةُ اللَّسَانِيَّةُ
palatoglossus muscle	الْعَضَلَةُ الْحَنَكِيَّةُ اللَّسَانِيَّةُ
palatolabial	حَنَكِيّ شَفَوِيّ
palatomaxillary	حَنَكِيّ فَكِّ-عُلْوِيّ
palatomaxillary groove of palatine bone (sulcus palatinus major ossis palatini)	الْقَلَمُ الْحَنَكِيّ الْفَكِّيّ لِعَظْمِ الْحَنَكِ
palatomaxillary index	الْمُنْسِبُ الْحَنَكِيّ الْفَكِّ-الْعُلْوِيّ
palatomaxillary suture	الدَّرَزُ الْحَنَكِيّ الْفَكِّ-عُلْوِيّ
palatomyograph	مِخْطَاطُ حَرَكَاتِ عَضَلَاتِ الْحَنَكِ
palatonasal	حَنَكِيّ أَنْفِيّ
palatopharyngeal	حَنَكِيّ بُلْعُومِيّ
palatopharyngeal arch	الْقَوْسُ الْحَنَكِيَّةُ الْبُلْعُومِيَّةُ
palatopharyngeal muscle	الْعَضَلَةُ الْحَنَكِيَّةُ الْبُلْعُومِيَّةُ
palatopharyngeal sphincter	الْمَصْرَةُ الْحَنَكِيَّةُ الْبُلْعُومِيَّةُ
palatopharyngeus	الْعَضَلَةُ الْحَنَكِيَّةُ الْبُلْعُومِيَّةُ
palatoproximal	متعلق بالوجه الدّاني للسنّ (في الفكّ العلويّ)
palatopterygoid	حَنَكِيّ خَنَاجِيّ
palatosalpingeus (musculus tensor veli palatini)	الْحَنَكِيَّةُ التَّنْفِيزِيَّةُ (الْعَضَلَةُ الْمُؤَثِّرَةُ لِلخَمَافِ)

palatouvularis (musculus uvulae)	الْحَنَكِيَّةُ اللَّهْوِيَّةُ (عَضَلَةُ)
	(اللِّهَاءُ)
palatum [pl. palata]	حَنَكٌ [ج: أَحْنَاك]
palatum durum TA (hard palate)	الْحَنَكُ الصُّلْبُ
palatum osseum TA (bony palate)	الْحَنَكُ الْعَظْمِيّ
paleencephalon	الدِّمَاغُ الْقَدِيمُ
paleo-	سابقة بمعنى قديم
paleo-olive	الرَّيْتُونَةُ الْقَدِيمَةُ
paleocerebellar	متعلق بالمُخَيِّخِ الْقَدِيمِ
paleocerebellum TA	المُخَيِّخُ الْقَدِيمُ
paleocinetic	حَرَكيّ قديم
paleocortex TA	القِشْرَةُ الْقَدِيمَةُ
paleoencephalon	الدِّمَاغُ الْقَدِيمُ
paleokinetic	حَرَكيّ قديم
paleopallium TA (paleocortex TA)	البَالَةُ الْقَدِيمَةُ (القِشْرَةُ) (paleocortex TA)
	(الْقَدِيمَةُ)
paleorubrum	النَّوَاءُ الْحُمْرَاءُ الْقَدِيمَةُ
paleostriatal	متعلق بالجِسْمِ الْمُحَظَّطِ الْقَدِيمِ
paleostriatum (globus pallidus)	الجِسْمُ الْمُحَظَّطُ الْقَدِيمُ (الْجُرَّةُ الشَّاجِيَّةُ)
paleothalamus	المِهَادُ الْقَدِيمُ
palisade	سِيَّاجِيّ
palisade layer	الطَّبَقَةُ السِّيَّاجِيَّةُ (الطَّبَقَةُ الْقَاعِيَّةُ لِلْغِشَاءِ الْمَخَاطِيّ لِلْقُبْلَةِ)
pallial	بَالَوِيّ (متعلق بالبالة أي قشرة المخ)
pallidal	1. متعلق بالْجُرَّةِ الشَّاجِيَّةِ 2. شَاجِيّ
pallidal system	الْجُمْلَةُ الشَّاجِيَّةُ
pallidofugal	مُتَبَعِدٌ عَنِ الْجُرَّةِ الشَّاجِيَّةِ؛ صَادِرٌ عَنِ الْجُرَّةِ الشَّاجِيَّةِ
	السَّبِيلُ الصَّادِرُ عَنِ الْجُرَّةِ الشَّاجِيَّةِ
pallidohypothalamic	متعلق بِالْجُرَّةِ الشَّاجِيَّةِ وَالْوَطَاءِ
pallidohypothalamic tract	السَّبِيلُ الشَّاجِيّ الْمِهَادِيّ
pallidonigral tract	السَّبِيلُ الشَّاجِيّ السُّودَاوِيّ
pallidoreticular tract	السَّبِيلُ الشَّاجِيّ الشَّبَكِيّ
pallidosubthalamic tract	السَّبِيلُ الشَّاجِيّ تَحْتَ الْمِهَادِيّ

pallidotegmental tract	السَّبِيلُ الشَّاحِي السَّقِيفِي	palpebral artery	شُرْبَانُ جَفْنِي
pallidothalamic tract	السَّبِيلُ الشَّاحِي المِهَادِي	palpebral conjunctiva	مُتَّحِمَةُ الجَفْن
pallidum, pallidus (globus pallidus)	الشَّاحِيَةُ (الكُرَّة)	palpebral fascia (septum orbitale)	اللِّفَافَةُ الجَفْنِيَّة
	(الشَّاحِيَةُ)		(الحَايِزُ الحَاجِجِي)
pallidum I (globus pallidus medialis)	الشَّاحِيَةُ I (الكُرَّة)	palpebral fissure (rima palpebrarum)	الشَّقُّ الجَفْنِي
	(الشَّاحِيَةُ الإِنْسِيَّة)		(مَشَقُّ الأَجْفَان)
pallidum II (globus pallidus lateralis)	الشَّاحِيَةُ II (الكُرَّة)	palpebral fold	الطَّيَّةُ الجَفْنِيَّة
	(الشَّاحِيَةُ الوُحْشِيَّة)	palpebral process	النَّاتِئُ الجَفْنِي
pallium TA (cortex cerebri TA)	بَالَّة (قِشْرَةُ الشَّخ)	palpebral tubercle	الحُدْبِيَّةُ الجَفْنِيَّة
palm	1. رَاخَةُ اليَد 2. نَحْلَةٌ	palpebral vein	وَرِيدُ جَفْنِي
palm of hand, palma manus TA	رَاخَةُ اليَد	palpebralis TA	جَفْنِي
palmae [sing. palma]	1. رَاخَات [ف: رَاخَةٌ] 2. رَاخِي	palpebrate	دُو أَجْفَان
	3. نَحْلَات	palpebrofrontal	جَفْنِي جَبْهِي
palmae plicatae	النَّحْلَاتُ المُتَنَبِّئَةُ (طَيَّاتُ مُحَاظِيَّةِ المَهْيَل)	palpebronasal	جَفْنِي أَنْفِي
palmar	رَاخِي	palpebronasal fold	الطَّيَّةُ الجَفْنِيَّةُ الأنْفِيَّة
palmar aponeurosis	السَّفَاقُ الرَّاحِي	palpiform	لَامِيسِي الشَّكْل [حشرات]
palmar artery (ramus carpalis palmaris TA)	الشَّرْيَانُ الرَّاحِي (الْفَرْعُ الرُّسْغِي الرَّاحِي)	palpigerous	حَامِلُ اللُّوَامِس [حشرات]
palmar crease	عَظَسُ الرَّاخَةِ	pampiniform	عَنَمِي الشَّكْل
palmar fascia (aponeurosis palmaris)	اللِّفَافَةُ الرَّاحِيَّة (السَّفَاقُ الرَّاحِي)	pampiniform body (epoophoron)	المَبَاض
palmar ligament of carpus (ligamentum carpi radiatum)	الرِّبَاطُ الرَّاحِي للرُّسْغ (الرِّبَاطُ الرُّسْغِي الكُنْبَرِي)	pancreas TA [pl. pancreata]	البَنَكْرِيَّاس [ج: بَنَكْرِيَّاسَات]
palmar ligament of radiocarpal joint (ligamentum radiocarpale palmare)	الرِّبَاطُ الرَّاحِي لِلْمَفْصِل (الرِّبَاطُ الكُنْبَرِي الرَّاحِي)	pancreas accessorium TA	البَنَكْرِيَّاسُ الإِضَافِي
palmar region	نَاحِيَّة رَاخَةِ الكَفِّ	pancreata [sing. pancreas]	بَنَكْرِيَّاسَات [ف: بَنَكْرِيَّاس]
palmar space	الْحَيِزُ الرَّاحِي	pancreatic	بَنَكْرِيَّاسِي
palmaris TA (palmar)	رَاخِي	pancreatic duct	القَنَاةُ البَنَكْرِيَّاسِيَّة
palmopltar	رَاخِي أَحْمَصِي	pancreatic notch	الثَّلْمَةُ البَنَكْرِيَّاسِيَّة
palpebra TA	جَفْن	pancreatic plexus	الضَّفِيرَةُ البَنَكْرِيَّاسِيَّة
palpebra inferior TA	الجَفْنُ السُّفْلِي	pancreatic sphincter	المَصْرَّةُ البَنَكْرِيَّاسِيَّة
palpebra superior TA	الجَفْنُ العُلْوِي	pancreaticoduodenal	بَنَكْرِيَّاسِي إِثْنَاعَشْرِي
palpebrae [sing. palpebra]	أَجْفَان [ف: جَفْن]	pancreaticoduodenal artery	الشَّرْيَانُ البَنَكْرِيَّاسِي
palpebral	جَفْنِي		الإِثْنَاعَشْرِي
palpebral angle	الزَّائِيَةُ الجَفْنِيَّة	pancreaticoduodenal vein	الوَرِيدُ البَنَكْرِيَّاسِي
			الإِثْنَاعَشْرِي
		pancreaticosplenic	بَنَكْرِيَّاسِي طَحَالِي
		pancreaticosplenic omentum	الْقَرَبُ البَنَكْرِيَّاسِي
			الطَّحَالِي
		paniculus TA [pl. paniculi]	سَبْلَةٌ [ج: سَبَلَات]

paniculus adiposus TA	سَبَلَةٌ شَحْوِيَّةٌ	papillae lacrimales	الحُلُمَاتُ الدَّمْعِيَّةُ
paniculus carnosus	سَبَلَةٌ عَضَلِيَّةٌ	papillae lenticulares, papillae lentiformes TA	
pannose	لَيْدِيّ		الحُلُمَاتُ العَدَسِيَّةُ
Pansch's fissure (sulcus intraparietalis)	شَقٌّ بَانَشٍ (الشَّقُّ الدَّائِمُ)	papillae linguales TA	حُلُمَاتُ اللِّسَانِ
	دَاخِلَ الجِدَارِيّ	papillae of corium (papillae dermatis)	حُلُمَاتُ أَدَمِيَّةٍ
panseptum	كَامِلُ الْحَاجِزِ الْأَنْفِيِّ	papillae renales TA	الحُلُمَاتُ الكُلَوِيَّةُ
panting center	مَرْكَزُ اللُّهَاتِ	papillae vallatae TA	الحُلُمَاتُ الكَأْسِيَّةُ
paper	وَرَقَةٌ	papillary	حُلُمِيّ
paper plate (lamina orbitalis ossis ethmoidalis)		papillary foramina of kidney	الثَّقَبُ الحُلُمِيَّةُ الكُلَوِيَّةُ
	الصَّفِيحَةُ الْوَرَقِيَّةُ (الصَّفِيحَةُ الْحَاجِزِيَّةُ لِلْعَظْمِ الْغُرْبَالِيِّ)	papillary layer of corium	الطَّبَقَةُ الحُلُمِيَّةُ لِلاَدَمَةِ
papill-	سَابِقَةٌ بِمَعْنَى الحُلُمَةِ	papillary line (linea mamillaris)	الْحَطُّ الحُلُمِيّ
papilla TA [pl. papillae]	حُلُمَةٌ [ج: حُلُمَات]	papillary muscle	عَضَلَةٌ حُلُمِيَّةٌ
papilla dentis TA	حُلُمَةٌ سِنِّيَّةٌ	papillary process of liver	النَّاتِئُ الحُلُمِيّ لِلْكَبِدِ
papilla duodeni (Santorini)	حُلُمَةٌ سَانْتورِينِي	papillary tubercle (processus papillaris hepatis)	
	الْإِثْنَا عَشْرِيَّةُ (الحُلُمَةُ الْإِثْنَا عَشْرِيَّةُ الْكَبِيرَةُ)		الحُدْبِيَّةُ الحُلُمِيَّةُ (النَّاتِئُ الْكَبِيدِيّ الحُلُمِيّ)
papilla duodeni major TA	الحُلُمَةُ الْإِثْنَا عَشْرِيَّةُ الْكَبِيرَةُ	papillated (papilliferous)	مُحَلَّمٌ
papilla duodeni minor TA	الحُلُمَةُ الْإِثْنَا عَشْرِيَّةُ الصَّغِيرَةُ	papilliferous (papillate)	مُحَلَّمٌ
	الصَّغِيرَةُ	papilliform	حُلُمِيّ الشَّكْلِ
papilla gingivalis TA	الحُلُمَةُ اللِّثَوِيَّةُ	papillomacular	حُلُمِيّ بُقْعِيّ
papilla ileocecalis TA	الحُلُمَةُ اللَّفَائِيَّةُ الْأَعْوَرِيَّةُ	papillomacular bundle	الحُزْمَةُ الحُلُمِيَّةُ الْبُقْعِيَّةُ
papilla incisiva TA	الحُلُمَةُ الْقَاطِعِيَّةُ	papillose (papilliferous)	مُحَلَّمٌ
papilla lacrimalis TA	الحُلُمَةُ الدَّمْعِيَّةُ	papillula	1. حُلُمَةٌ 2. حَلَمَةٌ النَّدْيِ
papilla mammae TA, papilla mammaria TA	حَلَمَةٌ	pappose	أَرْغَبٌ
	النَّدْيِ	para-	سَابِقَةٌ بِمَعْنَى مُجَاوِرٍ
papilla nervi optici (discus nervi optici)	حُلُمَةٌ	para apical	مُجَاوِرٌ لِلْقِمَّةِ
	العَصَبِ الْبَصَرِيِّ (قُرْصُ الْعَصَبِ الْبَصَرِيِّ)	para-aortic	مُجَاوِرٌ لِلْأَبْهَرِ
papilla parotidea TA	الحُلُمَةُ النَّكَفِيَّةُ	parabducent	مُجَاوِرٌ لِلْمُبْعَدِ
papilla spiralis (organum spirale)	الحُلُمَةُ الْحَلَزُونِيَّةُ (الْمُضْوُ الْحَلَزُونِيّ)	parabducent nucleus	النُّوَاءُ الْمُجَاوِرَةُ لِلْمُبْعَدِ
papillae TA [sing. papilla]	حُلُمَات [ف: حُلُمَةٌ]	paracardiac	مُجَاوِرٌ لِلْقُلْبِ
papillae conicae TA	الحُلُمَاتُ الْمُخروطِيَّةُ	paracarinal	مُجَاوِرٌ لِلجُؤْجُو
papillae corii TA	حُلُمَاتُ أَدَمِيَّةٍ	paracecal	مُجَاوِرٌ لِلْأَعْوَرِ
papillae filiformes TA	الحُلُمَاتُ الْخَيْطِيَّةُ	paracele (ventricularis lateralis cerebri)	البَطْنِ الْجَانِبِيّ
papillae foliatae TA	الحُلُمَاتُ الْوَرَقِيَّةُ		(البَطْنِ الْجَانِبِيّ لِلْمَخ)
papillae fungiformes TA	الحُلُمَاتُ الْكُمِيَّةُ	paracentral	مُجَاوِرٌ لِلْمَرْكَزِ
		paracentral gyrus	التَّلَافِيفُ الْمُجَاوِرُ لِلْمَرْكَزِيّ (الْفُصَيْصُ)
			الْمُجَاوِرُ لِلْمَرْكَزِيّ

paracentral lobule	الفَصِيصُ الْمُجَاوِرُ لِلْمَرْكَزِيّ	paragenital	مُجَاوِرٌ لِلْأَعْضَاءِ النَّاسِلِيَّةِ
paracerebellar	مُجَاوِرٌ لِلْمَخِيخِ	paragenitalis	الْمُنْتَبِلِ
paracervix TA	مُجَاوِرٌ لِلْعُنُقِ	paraglenoid	مُجَاوِرٌ لِحُقِّ الْوَرَكِ
paracnemidion, paracnemis (fibula)	الشَّظِيَّةُ	paraglenoid grooves of hip bone, paraglenoid sulci	الْأَثْلَامُ الْمُجَاوِرَةُ لِحُقِّ الْوَرَكِ
paracoele (ventriculus lateralis cerebri)	البُطْنُ الْجَانِبِيُّ	of hip bone	مُجَاوِرٌ لِلْكَبِدِ
paracolic	لِلْمَخِ	parahepatic	مُجَاوِرٌ لِلْحُصَيْنِ
paracolic grooves, paracolic sulci	مُجَاوِرٌ لِلْقَوْلُونِ	parahippocampal	التَّلْفِيفُ الْمُجَاوِرُ لِلْحُصَيْنِ
paracolpium	الْأَثْلَامُ الْمُجَاوِرَةُ	parajejunal	مُجَاوِرٌ لِلصَّائِمِ
paracondylar	لِلْقَوْلُونِ	parajejunal fossa	الْحُفْرَةُ الْمُجَاوِرَةُ لِلصَّائِمِ
paracondyloid process of occipital bone	مُجَاوِرَاتُ الْمَهْبِلِ	parallelism	التَّوَازِي
paracone	مُجَاوِرٌ لِلْقَمَّةِ	paralogy	تَمَاطُلٌ تَشْرِيحِي
paraconid	التَّائِيءُ	paramammary	مُجَاوِرٌ لِلثَدِيِّ
paraconule	المُجَاوِرُ لِلْبُرُوزِ الْقُصِيِّ لِلْعَظْمِ الْقَذَالِيِّ	paramastoid	مُجَاوِرٌ لِلْحُشَاءِ
paracystic	الْحَدَبَةُ الْإِنْسِيَّةُ الدَّهْلِيَّةُ (الْحَدَبَةُ الْخَدْبَةُ لِلرَّحَى	parameatal	مُجَاوِرٌ لِلصَّمَاخِ
paracystium	الْعُلْوَةُ الْأُولَى) [أَسْنَان]	paramedial	1. مُجَاوِرٌ لِلْإِنْسِي 2. مُجَاوِرٌ لِلنَّاصِفِ
paradentium	الْحَدَبَةُ الْإِنْسِيَّةُ اللَّسَانِيَّةُ لِلرَّحَى السُّفْلِيَّةِ	paramedian	مُجَاوِرٌ لِلنَّاصِفِ
paradidymal	المُخَيِّرِطُ الْمُجَاوِرُ [أَسْنَان]	paramedian lobule (lobulus gracilis cerebelli)	الفَصِيصُ الْمُجَاوِرُ لِلنَّاصِفِ (الفَصِيصُ التَّاجِلُ الْمُخَيَّجِي)
paraduodenal	مُجَاوِرٌ لِلْمَنَانَةِ	paramedian plane	الْمُسْتَوَى الْمُجَاوِرُ لِلنَّاصِفِ
paraduodenal fold	مُجَاوِرَاتُ الْمَنَانَةِ	paramenisiscus	مُجَاوِرَاتُ الْهَلَاكَةِ
paraduodenal fossa (recessus duodenalis superior)	دَوَاعِمُ السِّنِّ	paramental	مُجَاوِرٌ لِلذَّقَنِ
paraduodenal recess	1. بُرْيَخِي 2. مُجَاوِرٌ لِلْخُصْبَةِ	paramesial (paramedian)	مُجَاوِرٌ لِلنَّاصِفِ
paraesophageal	مُجَاوِرٌ لِلْإِنْتَاعَشْرِي	paramesonephric duct	قَنَاةُ الْكُلْوَةِ الْجَنْبِيَّةِ الْمُوسَّطَةِ
parafalx	الطَّيَّةُ الْمُجَاوِرَةُ لِلْإِنْتَاعَشْرِي	parametrial	1. مَتَلَقٌ بِمُجَاوِرَاتِ الرَّجَمِ 2. مُجَاوِرٌ لِلرَّجَمِ
paraflocculus (accessory flocculus)	الْحُفْرَةُ الْمُجَاوِرَةُ لِلْإِنْتَاعَشْرِي (الرَّدْبُ	parametrium TA	مُجَاوِرَاتُ الرَّجَمِ
paraflocculus fissure	الْإِنْتَاعَشْرِي الْعُلْوِي)	paramolar	مُجَاوِرٌ لِلْأَرْحَاءِ
parafoveal	الرَّدْبُ الْمُجَاوِرُ لِلْإِنْتَاعَشْرِي	paramolar tubercle	الْحَدْبَةُ الْمُجَاوِرَةُ لِلْأَرْحَاءِ
paraganglia [sing. paraganglion]	مُجَاوِرٌ لِلْمَرِيءِ	paranasal	مُجَاوِرٌ لِلْأَنْفِ
paraganglion [pl. paraganglia]	مُجَاوِرٌ لِلْمَنَجَلِ	paranasal cartilage	الْعُضْرُوفُ الْمُجَاوِرُ لِلْأَنْفِ
paraganglion [pl. paraganglia]	التَّلْدِفَةُ (التَّلْدَةُ	paranephric	1. مُخَطَّرِي 2. مُجَاوِرٌ لِلْكُلْيَةِ
paraganglion [pl. paraganglia]	الْإِضَافِيَّة)	paranephros (suprarenal gland)	الْكُظْرُ
paraganglion [pl. paraganglia]	السَّقُّ الْمُجَاوِرُ لِلتَّلْدَةِ	paraocular	مُجَاوِرٌ لِلْعَصَبِ
paraganglion [pl. paraganglia]	مُجَاوِرٌ لِلثَّقَرَةِ	paraoccipital	مُجَاوِرٌ لِلْقَذَالِيِّ (لِلْعَظْمِ الْقَذَالِيِّ)
paraganglion [pl. paraganglia]	الْمُسْتَقْتِمَاتُ [ف:]	paraoccipital process of occipital bone	التَّائِيءُ
paraganglion [pl. paraganglia]	مُسْتَقْتِمَةٌ		
paraganglion [pl. paraganglia]	مُسْتَقْتِمَاتُ [ج.]		

paraomphalic	المُجاوِرُ للعَظمِ القَذاليِّ	parasolitary nucleus	النَّوَّةُ المُجاوِرَةُ للمُفَرَّدِ
paraortic	مُجاوِرٌ للسَّرةِ	parasplenic	مُجاوِرٌ للطَّحالِ
paraostial	مُجاوِرٌ للأَبْهَرِ	parasternal	مُجاوِرٌ للقَصِّ
parapancreatic	مُجاوِرٌ للهِوْءَةِ	parasternal line	الخطُّ المُجاوِرُ للقَصِّ
paraperitoneal	مُجاوِرٌ للبَنكرياسِ	parasternal region	النَّاحِيَةُ المُجاوِرَةُ للقَصِّ
parapharyngeal	مُجاوِرٌ للضَّفَاقِ	parastriate	مُجاوِرٌ للمُحَطَّطِ
parapharyngeal space (pharyngomaxillary space)	مُجاوِرٌ للبُلْعومِ	parastriate area	البَاحَةُ المُجاوِرَةُ للقِشْرَةِ المُحَطَّطَةِ
paraphyseal	الحَيِّزُ المُجاوِرُ للبُلْعومِ (الحَيِّزُ البُلْعوميُّ الفَكِّيُّ العُلويُّ)	parasymphathetic	لَاوُدِّيٌّ
paraphysis	أَفْشوطِيٌّ؛ متعلِّقٌ بِناتِجِ جانِبِيٍّ	parasymphathetic nerve	عَصَبٌ لَاوُدِّيٌّ
parapineal	النَّاتِيءُ الجانِبِيِّ	parasymphathetic nervous system	الجِهازُ العَصَبِيُّ
parapophysis	أَفْشوط (انفِسطُ العودِ : انشدخ وهو بنية جِنيَّة)	parasymphathetic root of ciliary ganglion (radix oculomotoria ganglii ciliaris)	اللاوُدِّيُّ
parapophysis (processus transversus vertebrarum)	صَنَبِيرِيٌّ		الجَذَرُ اللاوُدِّيُّ للعُقْدَةِ (جَذَرُ العُقْدَةِ الهَدَبِيَّةِ المُحرَّكَةِ للعينِ)
paraproctium	النَّاتِيءُ الجانِبِيِّ (النَّاتِيءُ المُستَعْرِضُ لِلفِقْرَةِ)	paratarsium	جَانِبُ الرُّضْعِ
parapylar	مُجاوِرَاتُ المُسْتَقِيمِ	paratenon	مُجاوِرَاتُ الوَتَرِ
parapylar area	مُجاوِرٌ للهَرَمِيٍّ	paraterminal	مُجاوِرٌ لِلنَّهَاجَةِ
paraqueduct (hyla)	البَاحَةُ المُجاوِرَةُ للهَرَمِيٍّ	paraterminal body (gyrus paraterminalis TA)	
pararectal	جَارُ المَسَالِ		الجِسمُ المُجاوِرُ لِلانْتِهَائِيَّ (التَّلْفِيفُ المُجاوِرُ لِلانْتِهَائِيَّ)
pararectal line	مُجاوِرٌ لِلْمُسْتَقِيمِ	paraterminal gyrus	التَّلْفِيفُ المُجاوِرُ لِلانْتِهَائِيَّ
pararectal pouch	الخطُّ المُجاوِرُ لِلْمُسْتَقِيمِ	parathyroid	الدَّرَبِيَّةُ (العُدَّةُ المُجاوِرَةُ لِلدَّرَبِيَّةِ)
pararenal	الجَبِيَّةُ المُجاوِرَةُ لِلْمُسْتَقِيمِ	parathyroidal	دَرَبِيَّتِيٌّ
pararenal space	مُجاوِرٌ لِلْكُلَيْةِ	paratonsillar	مُجاوِرٌ لِلوَرَةِ
parasacral	الحَيِّزُ المُجاوِرُ لِلْكُلَيْةِ	paratracheal	مُجاوِرٌ لِلرُّغَامِيِّ
parasagittal (paramedian)	مُجاوِرٌ لِلْعُجْزِ	paratracheal lymph node	العُقْدَةُ اللَّمْفِيَّةُ المُجاوِرَةُ لِلرُّغَامِيِّ
parasagittal plane	مُجاوِرٌ لِلسَّهْمِيِّ (مُجاوِرٌ لِلنَّاصِفِ)	paraumbilical	مُجاوِرٌ لِلسَّرةِ
parasalpingeal	المُسْتَوَى المُجاوِرُ لِلسَّهْمِيِّ	paraungual	مُجاوِرٌ لِلظُّفْرِ
parascapular	مُجاوِرٌ لِلْبُوقِ	paraureteric	مُجاوِرٌ لِلْحَالِبِ
parasellar	مُجاوِرٌ لِلْكَيْفِ	paraurethral	مُجاوِرٌ لِلإِخْلِيلِ
paraseptal	مُجاوِرٌ لِلسَّرَجِ	paraurethral gland	العُدَّةُ المُجاوِرَةُ لِلإِخْلِيلِ
paraseptal cartilage (cartilago vomeronasalis)	مُجاوِرٌ لِلْحَاجِزِ	parauterine	مُجاوِرٌ لِلرَّحِمِ
parasinoidal	الغُضْرُوفُ المُجاوِرُ لِلْحَاجِزِ (الغُضْرُوفُ المِمْكِيَّيُّ الأَلْفِي)	paravaginal	مُجاوِرٌ لِلْمَهْبِلِ
parasolitary	مُجاوِرٌ لِلجَنَبِ	paravalvular	مُجاوِرٌ لِلصَّمَامِ
	مُجاوِرٌ لِلْمُفَرَّدِ	paravenous	مُجاوِرٌ لِلوَرِيدِ
		paraventricular	مُجاوِرٌ لِلْبَطْنِ

paravertebral مَجَاوِرُ لِفَقَرَاتٍ، مَجَاوِرُ لِفَقَرَاتٍ

1. الحَظُّ الْمَجَاوِرُ لِفَقَرَاتٍ 2. حَظُّ
الْفَقَرَاتِ

paravertebral triangle المثلث المَجَاوِرُ لِفَقَرَةٍ

paravesical مُجَاوِرُ لِلْمَنَانَةِ

parazone المِنْطَقَةُ الْبَيْضَاءُ (في المواشير المينائية البيئية)

parencephalon (cerebellum) المَخِينِخ**parenchyma** مَتَّ**parenchymal, parenchymatous** مَتْنِيّ

parenchymal organ عَضْوٌ مَتْنِيّ

parenchymatous cartilage عَضْرُوفٌ مَتْنِيّ

parenchymatous center مَرْكَزٌ مَتْنِيّ

parenchymatous organ عَضْوٌ مَتْنِيّ

parepicoele (recessus lateralis ventriculi quarti) الرَّدْبُ

الْوَحْشِيُّ لِلْبَطْنِ الرَّابِعِ

parepididymis الْبَرِينِخ**parepigastic** مُجَاوِرٌ لِلشَّرْسُوفِ**paries TA** [pl. parietes] جِدَارٍ [ج: جُدُرَان]

paries anterior gastricus TA الجِدَارُ الْأَمَامِيُّ لِلْمَعِدَةِ

paries anterior vaginae TA الجِدَارُ الْأَمَامِيُّ لِلْمَهْبِلِ

paries caroticus cavitatis tympanicae TA الجِدَارُ

السَّبَاتِيّ لِحُجُوفِ الظُّبُلِ

paries externus ductus cochlearis TA الجِدَارُ

الظَّاهِرُ لِلْقَنَاةِ الْقَوَقَعِيَّةِ

paries inferior orbitae TA الجِدَارُ السُّفْلِيّ لِلْحِجَاجِ

paries jugularis cavitatis tympanicae TA الجِدَارُ

الْوِدَاجِيّ لِحُجُوفِ الظُّبُلِ

paries labyrinthicus cavitatis tympanicae TA

الجِدَارُ الدَّهْلِيْزِيّ لِحُجُوفِ الظُّبُلِ

paries lateralis orbitae TA الجِدَارُ الْوَحْشِيّ لِلْحِجَاجِ

paries mastoideus cavitatis tympanicae TA الجِدَارُ

الْحُشْبَانِيّ لِحُجُوفِ الظُّبُلِ

paries medialis orbitae TA الجِدَارُ الْإِنْسِيّ لِلْحِجَاجِ

paries membranaccus bronchi TA الجِدَارُ الْغِشَائِيّ

لِلْقَصَبَةِ

paries membranaccus cavitatis tympanicae TA

الجِدَارُ الْغِشَائِيّ لِحُجُوفِ الظُّبُلِ

paries membranaceus tracheae TA الجِدَارُ الْغِشَائِيّ
لِلرُّغَامِيّ

paries posterior gastricus TA الجِدَارُ الْخَلْفِيّ لِلْمَعِدَةِ

paries posterior vaginae TA الجِدَارُ الْخَلْفِيّ لِلْمَهْبِلِ

paries superior orbitae TA الجِدَارُ الْعُلُويّ لِلْحِجَاجِ

paries tegmentalis cavitatis tympanicae TA الجِدَارُ

السَّقْفِيّ لِحُجُوفِ الظُّبُلِ

paries tympanicus ductus cochlearis TA الجِدَارُ

الظُّبُلِيّ لِلْقَنَاةِ الْقَوَقَعِيَّةِ

paries vestibularis ductus cochlearis TA الجِدَارُ

الدَّهْلِيْزِيّ لِلْقَنَاةِ الْقَوَقَعِيَّةِ

parietal جِدَارِيّ

parietal angle الزَّاوِيَةُ الْجِدَارِيَّةُ

parietal angle of sphenoid bone الزَّاوِيَةُ الْجِدَارِيَّةُ

لِلْعَظْمِ الْوَتْدِيّ

parietal arc القَوْسُ الْجِدَارِيَّةُ

parietal bone (os parietale TA) الْعَظْمُ الْجِدَارِيّ

parietal diameter الْقَطْرُ الْجِدَارِيّ

parietal eminence الْبَارِزَةُ الْجِدَارِيَّةُ

parietal fascia of pelvis الْغَافَةُ الْجِدَارِيَّةُ لِلْحَوْضِ

parietal fossa حُفْرَةُ الْعَظْمِ الْجِدَارِيّ

parietal gyrus تَلَفِيفٌ جِدَارِيّ

parietal incisure of temporal bone الثُّلُمَةُ الْجِدَارِيَّةُ

لِلْعَظْمِ الصُّدْغِيّ

parietal layer of pelvic fascia الطَّبَقَةُ الْجِدَارِيَّةُ لِلْغَافَةِ

الْحَوْضِ

parietal layer of tunica vaginalis of testis الطَّبَقَةُ

الْجِدَارِيَّةُ لِلْغِلَافَةِ الْغِمْدِيَّةِ لِلْخُصِيَّةِ

parietal lobe الْفَصُّ الْجِدَارِيّ (في الدماغ)

parietal margin of frontal bone الْحَافَةُ الْجِدَارِيَّةُ

لِلْعَظْمِ الْجَبْهِيّ

parietal margin of great wing of sphenoid bone

الْحَافَةُ الْجِدَارِيَّةُ (margo parietalis alae majoris)

لِلجَنَاحِ الْكَبِيرِ لِلْعَظْمِ الصُّدْغِيّ

parietal margin of occipital bone (margo

lamboideus squamae occipitalis)	الحافة الجدارية
للعظم القذالي (الحافة الأمامية للعظم القذالي)	
parietal margin of parietal bone (margo sagittalis ossis parietalis)	الحافة الجدارية للعظم الجداري
(الحافة السهمية للعظم الجداري)	
parietal margin of temporal bone	الحافة الجدارية
للعظم الصدغي	
parietal notch of temporal bone	الثلمة الجدارية
للعظم الصدغي	
parietal part of pelvic fascia (fascia diaphragmatis pelvis superior)	الجزء الجداري للفاقة الحوضية (الفاقة
الحجابية للحوض العلوي)	
parietal pericardium	التأمور الجداري
parietal peritoneum	الصفاق الجداري
parietal plate	الصفحة الجدارية
parietal protuberance (tuber parietale)	التأثرة
الجدارية (الحذبة الجدارية)	
parietal region	التاحية الجدارية
parietal segment	القطعة الجدارية
parietal suture (sutura sagittalis)	الدرز الجداري
(الدرز السهمي)	
parietal vein of Santorini (vena emissaria parietalis)	وريد سانتوريني الجداري (الوريد المشعري
الجداري)	
parietes [sing. paries]	جدر؛ جدران [ف: جدار]
parieto-	سابقة بمعنى جداري
parieto-occipital, parietoccipital	جداري قذالي
parieto occipital arch	القوس الجدارية القذالية
parieto-occipital fissure (sulcus parietooccipitalis)	الشق الجداري القذالي (الثلم الجداري القذالي)
parietoccipital suture	الدرز الجداري القذالي
parietocolic	جداري قولوني
parietocolic fold	الطية الجدارية القولونية
parietofrontal	جداري جبهوي
parietofrontal margin of great wing of sphenoid bone (margo frontalis alae majoris)	الحافة الجبهية

الجدارية للحناح الكبير للعظم الوتدي (الحافة الجبهية للحناح الكبير)	
parietomastoid	جداري خضائي
parietomastoid suture	الدرز الجداري الخضائي
parietoperitoneal	جداري صفاقي
parietoperitoneal fold	الطية الجدارية الصفاقية
parietopontine	جداري جسري
parietopontine tract	السبيل الجداري الجسري
parietosphenoid (sphenoparietal)	جداري وتدي
parietosphenoid fissure (incisura parietalis ossis temporalis)	الشق الجداري الوتدي (الثلمة الجدارية للعظم الصدغي)
parietosplanchnic (parietovisceral)	جداري حشوي
parietosquamosal	جداري صدغي
parietotemporal	جداري صدغي
parietotemporal region	التاحية الجدارية الصدغية
parietovisceral	جداري حشوي
paroccipital 1. مجاور للعظم القذالي 2. جداري قذالي	
paroccipital fissure (sulcus parietooccipitalis)	الشق الجداري القذالي (الثلم الجداري القذالي)
parodontium (periodontium)	دواعم السن
parolfactory	مجاور للباحة الشمية
parolivary	مجاور للريتونة
Parona's space	حيز بارونا (في المرفق)
paroophoric	بويقي
paroophoron TA	البويق
paroptic	مجاور للشبكية
parorchis (epididymis)	البرنخ
parosteal	متعلق بسطح السّمحاق
parotic	مجاور للأذن
parotid 1. نكفي 2. مجاور للأذن	
parotid artery	الشريان النكفي
parotid duct	القناة النكفية
parotid fascia	اللفافة النكفية
parotid notch	الثلمة النكفية
parotid papilla	المخيلة النكفية

parotid plexus of facial nerve	الضفيرة النكفية للعصب الوجهي	TA	الجزء الأمامي من الصوار المخي الأمامي
parotid recess	الردب النكفي	pars anterior commissurae rostralis cerebri TA	الجزء الأمامي من الصوار المخي المنقاري
parotid region	الناحية النكفية	pars anterior dorsi linguae TA	الجزء الأمامي لظهر اللسان
parotidean	نكفي	pars anterior faciei diaphragmaticae hepatis TA	الجزء الأمامي للوجه الحجابي للكبد
parotideomasseteric region	الناحية النكفية الماضغية	pars anterior fornix vaginae TA	الجزء الأمامي لقنبر المهبل
parotidoauricularis	الأذنية النكفية (عضلة)	pars anterior lobuli quadrangularis TA	الجزء الأمامي للفضيص المرعب
parovarian	1. مباضي 2. مجاور للمبيض	pars anterior pedunculi cerebri TA	الجزء الأمامي للسويقات المخية
parovarium (epoophoron)	المباض	pars anterior rhinencephali	الجزء الأمامي للدماغ السمي
Parrot's node	عقدة بارو (على لوحة حفف الولدان المصابين بالزهري الخلقي)	pars anularis vaginae fibrosae digitorum manus TA	الجزء الحلقي للأغمدة الليفي لأصابع اليد
pars TA [pl. partes]	جزء [ج: أجزاء]	pars anularis vaginae fibrosae digitorum pedis TA	الجزء الحلقي للأغمدة الليفي لأصابع القدم
pars abdominalis aortae TA	الجزء البطني للأبهر	pars ascendens aortae TA	الجزء الصاعد للأبهر
pars abdominalis ductus thoracici TA	الجزء البطني للقناة الصدرية	pars ascendens duodeni TA	الجزء الصاعد للإثنا عشر
pars abdominalis et pelvina systematis autonomici	الجزء البطني والحوضي للجهاز المستقل	pars atlantica arteriae vertebralis TA	الجزء الفهقي للشريان الفقري
pars abdominalis et pelvina systematis sympathici	الجزء البطني والحوضي للجهاز الودي	pars atlantis arteriae vertebralis	الجزء
pars abdominalis musculus pectoralis majoris TA	الجزء البطني للعضلة الصدرية الكبيرة	pars autonoma systematis nervosi TA	الجزء المستقل للجهاز العصبي
pars abdominalis oesophagi TA	الجزء البطني للمريء	pars basilaris ossis occipitalis TA	الجزء القاعدي للعظم القذالي
pars abdominalis systematis autonomici	الجزء البطني للجهاز المستقل	pars basilaris pontis TA	الجزء القاعدي للجسر
pars abdominalis ureteris TA	الجزء البطني للحالب	pars basolateralis corporis amygdaloidei TA	الجزء القاعدي للوحيثي للجسم اللوزي
pars alaris musculus nasalis TA	الجزء الجانبي للعضلة الأنفية	pars buccopharyngea musculus constrictoris	الجزء الشدقي البلعومي للعضلة المضيقية العلوية للبلعوم
pars alveolaris mandibulae TA	الجزء السنخي للفك	pharyngis superioris TA	الجزء العلوي للبلعوم
pars analis recti (canalis analis)	الجزء الشرجي للمستقيم (قناة الشرج)	pars calcaneocuboldea ligamenti bifurcati	
pars annularis vaginae fibrosae digitorum manus TA	الجزء الحلقي للأغمدة الليفي لأصابع اليد		
pars annularis vaginae fibrosae digitorum pedis TA	الجزء الحلقي للأغمدة الليفي لأصابع القدم		
pars anterior commissurae anterioris cerebri			

(ligamentum calcaneocuboideum) الجزء العقبى
 التردى من الرباط المشعب (الرباط العقبى التردى)
 pars calcaneonavicularis ligamenti bifurcati
 (ligamentum calcaneonaviculare) الجزء العقبى
 الزورقي من الرباط المشعب (الرباط العقبى الزورقي)
 pars cardiaca gastris TA, pars cardiaca ventriculi
 TA الجزء القوادي للمعدة
 pars cartilaginea septi nasi TA الجزء الغضروفي
 للوتيرة (لحاجز الأنف)
 pars cartilaginea systematis skeletalis TA الجزء
 الغضروفي للجهاز الهيكلي
 pars cartilaginea tubae auditivae TA الجزء
 الغضروفي للأنف
 pars caudalis lobuli quadrangularis الجزء الذنب
 للفصيص المربع
 pars caudalis nervi vestibularis الجزء الذنب للعصب
 الدهليزي
 pars cavernosa arteriae carotidis internae TA
 الجزء الكهفي للشريان السباتي الغائر
 pars cavernosa urethrae virilis الجزء الكهفي
 للإحليل الذكري
 pars centralis systematis nervosi TA الجزء المركزي
 للجهاز العصبي
 pars centralis ventriculi lateralis cerebri TA الجزء
 المركزي للبطين المخي الوحشي
 pars cephalica et cervicalis systematis autonomici
 TA الجزء الرأسي والرقبي للجهاز المستقل
 pars cephalica et cervicalis systematis
 sympathici الجزء الرأسي والرقبي للجهاز الودي
 pars ceratopharyngea muscoli constrictoris
 pharyngis medii TA الجزء القرني البلعومي
 المضيق الوسطي للبلعوم
 pars cerebri arteriae carotidis internae TA
 الجزء المخي للشريان السباتي الغائر
 pars cervicalis arteriae carotidis internae TA
 الجزء الرقبى للشريان السباتي الغائر

pars cervicalis arteriae vertebralis TA الجزء الرقبى
 للشريان الفقري
 pars cervicalis ductus thoracici الجزء الرقبى للقناة
 الصدرية
 pars cervicalis esophagi TA الجزء الرقبى للمريء
 pars cervicalis medullae spinalis TA الجزء الرقبى
 للنخاع
 pars cervicalis oesophagi TA الجزء الرقبى للمريء
 pars cervicalis systematis sympathici TA الجزء
 الرقبى للجهاز الودي
 pars cervicalis tracheae TA الجزء الرقبى للرغامى
 pars chondropharyngea muscoli constrictoris
 pharyngis medii TA الجزء الغضروفي البلعومي
 للعضلة المضيق الوسطي للبلعوم
 pars ciliaris retinae TA الجزء الهدبي للشبكية
 pars claviculae muscoli pectoralis majoris TA
 الجزء الترقوي للعضلة الصدرية الكبيرة
 pars cochlearis nervi octavi الجزء القوقعي للعصب
 الثامن
 pars cochlearis nervi vestibulocochlearis الجزء
 القوقعي للعصب الدهليزي القوقعي
 pars compacta TA الجزء المكتنز
 pars convoluta lobuli corticalis renis TA الجزء
 الملفف لفصيصات قشرة الكلية
 pars corneoscleralis TA الجزء القرني الصلبوي
 pars corticalis arteriae cerebri mediae TA الجزء
 القشري للشريان المخي الأوسط
 pars corticalis arteriae cerebri posterioris TA
 الجزء القشري للشريان المخي الخلفي
 pars corticomediale corporis amygdaloidei TA
 الجزء القشري الإنسي للجسم اللوزي
 pars costalis diaphragmatis TA الجزء الضلعي
 للحجاب
 pars cranialis lobuli quadrangularis الجزء القحفى
 للفصيص المربع
 pars cricopharyngea muscoli constrictoris

pharyngis inferioris TA الجزء الحَلَقِيّ البُلْعُومِيّ
لِلْعَصَلَةِ الْمُضَيِّقَةِ السُّفْلِيَّةِ لِلْبُلْعُومِ
pars cupularis recessus epitympanici TA الجزء
الْقُبِيبيّ لِلرَّدْبِ فَوْقَ الطَّبْلِيّ
pars descendens aortae TA الجزء النَّازِلُ لِلْأُبْهَرِ
pars descendens duodeni TA الجزء النَّازِلُ
لِلْإِثْنَا عَشَرِيّ
pars dextra faciei diaphragmaticae hepatis TA
الجزءُ الْأَيْمَنُ لِلْوَجْهِ الْجَمَائِيّ لِلْكَبِدِ
pars distalis adenohypophyseos TA الجزء القَاصِي
لِللُّخَامِيَّةِ الْعُدِّيَّةِ
pars distalis lobi anterioris hypophyseos الجزء
القَاصِي لِلْفَصِّ الْأَمَامِيّ لِللُّخَامِيَّةِ
pars dorsalis corporis geniculati lateralis الجزء
الظُّهْرَانِيّ لِلجِسْمِ الرَّكْبِيّ الْوَحْشِيّ
pars dorsalis corporis geniculati medialis الجزء
الظُّهْرَانِيّ لِلجِسْمِ الرَّكْبِيّ الْإِنْسِيّ
pars dorsalis diencephali الجزء الظُّهْرَانِيّ لِلدَّمَاعِ
الْبَيْنِيّ
pars dorsalis pedunculi cerebri TA الجزء الظُّهْرَانِيّ
لِلسُّوَيْقَتَيْنِ الْمُحْبِثَتَيْنِ
pars dorsalis pontis TA الجزء الظُّهْرَانِيّ لِلْجِسْرِ
pars endocrina pancreatis الجزء الصَّمَاوِيّ لِلْبَنْكَرِيَّاسِ
pars exocrina pancreatis الجزء الْخَارِجِيّ الْإِفْرَازِ
لِلْبَنْكَرِيَّاسِ
pars flaccida membranae tympani TA الجزء الرَّخْوُ
لِعِشَاءِ الطَّبْلِ
pars frontalis capsulae internae الجزء الْجَبِيهِيّ
لِلْمُخَفَّطَةِ الْبَاطِنَةِ
pars frontalis coronae radiatae الجزء الْجَبِيهِيّ
لِلْإِتْمَالِيلِ الْمُتَشَعِّعِ
pars frontalis operculi الجزء الْجَبِيهِيّ لِلْوَصَادِ
pars frontalis radiationis corporis callosi الجزء
الْجَبِيهِيّ لِنَشْعِ الْجِسْمِ الثَّقْنِيّ
pars glabra الجزء الْأَجْرَدُ
pars glossopharyngea musculi constrictoris

pharyngis superioris TA الجزء السَّنَانِيّ البُلْعُومِيّ
لِلْعَصَلَةِ الْمُضَيِّقَةِ الْعُلْوِيَّةِ لِلْبُلْعُومِ
pars granulosa الجزء الْحَبِيبِيّ
pars grisea hypothalami الجزء السَّنَجَابِيّ لِلْمِهَادِ
pars horizontalis duodeni TA الجزء الْأَفْقِيّ
لِلْإِثْنَا عَشَرِيّ
pars horizontalis ossis palatini الجزء الْأَفْقِيّ لِعَظْمِ
الْحَنَكِ
pars iliaca lineae terminalis الجزء الْحَرْقَقِيّ لِلْحَطِّ
الْإِنْتِهَائِيّ
pars inferior fossae rhomboideae الجزء السُّفْلِيّ
لِلْحُقْرَةِ الْمُعَيَّنَةِ
pars inferior gyri frontalis medii الجزء السُّفْلِيّ
لِلتَّلْفِيفِ الْجَبِيهِيّ الْإِنْسِيّ
pars inferior nervi vestibularis TA الجزء السُّفْلِيّ
لِلْعَصَبِ الدَّهْلِيزِيّ
pars inferior partis vestibularis nervi octavi الجزء
السُّفْلِيّ لِلْقِسْمِ الدَّهْلِيزِيّ لِلْعَصَبِ الثَّامِنِ
pars infraclavicularis plexus brachialis TA الجزء
تَحْتَ التَّرْقُوبِيّ لِلصُّفِيرَةِ الْعَضْدِيَّةِ
pars infralobaris TA الجزء تَحْتَ الْفَصِّ (فَرْعٌ مِنَ الْوَرِيدِ
الرَّقْوِيّ الْعُلْوِيّ)
pars infrasegmentalis الجزء تَحْتَ الْقِطْعِ (فِي الرِّدَّةِ)
pars infundibularis lobi anterioris hypophyseos
الجزءُ الْفُجْمِيّ لِلْفَصِّ الْأَمَامِيّ لِللُّخَامِيَّةِ
pars insularis arteriae cerebri mediae TA الجزء
الْجَزِيرِيّ لِلشَّرْيَانِ الْمُخَيِّ الْأَوْسَطِ
pars intercartilaginea rimae glottidis TA الجزء بَيْنَ
عَضَاوَرِفِ سَقِّ الْوِزْمَارِ
pars intermedia adenohypophyseos TA الجزء
الْمُتَوَسِّطُ لِللُّخَامِيَّةِ الْعُدِّيَّةِ
pars intermedia bulborum TA الجزء الْمَوَسِّطُ
لِلْبَصَلَةِ الدَّهْلِيزِيَّةِ
pars intermedia fossae rhomboideae الجزء
الْمُتَوَسِّطُ لِلْحُقْرَةِ الْمُعَيَّنَةِ
pars intermedia lobi anterioris hypophyseos الجزء

الْمُتَوَسِّطُ لِلْفَصِّ الْأَمَامِيِّ لِلنَّخَامِيَّةِ
 pars intermembranacea rimae glottidis TA الجزء
 بَيْنَ أَغْشِيَةِ مَشَقِّ الْمِزْمَارِ
 pars intersegmentalis TA الجزء بَيْنَ الْقِطْعِ (في الرنة)
 pars intersegmentalis rami anterioris venae
 pulmonalis dextrae superioris TA الجزء بَيْنَ الْقِطْعِ
 للْفَرْعِ الْأَمَامِيِّ لِلوَرِيدِ الرَّئَوِيِّ الْأَيْمَنِ الْعُلَوِيِّ
 pars intersegmentalis rami anterioris venae
 pulmonalis sinistae superioris TA الجزء بَيْنَ
 الْقِطْعِ للْفَرْعِ الْأَمَامِيِّ لِلوَرِيدِ الرَّئَوِيِّ الْأَيْسَرِ الْعُلَوِيِّ
 pars intersegmentalis rami apicalis venae
 pulmonalis dextrae superioris TA الجزء بَيْنَ الْقِطْعِ
 للْفَرْعِ الْقِمِّيِّ لِلوَرِيدِ الرَّئَوِيِّ الْأَيْمَنِ الْعُلَوِيِّ
 pars intersegmentalis rami apicoposterioris venae
 pulmonalis sinistae superioris TA الجزء بَيْنَ
 الْقِطْعِ للْفَرْعِ الْقِمِّيِّ لِلوَرِيدِ الرَّئَوِيِّ الْأَيْسَرِ الْعُلَوِيِّ
 pars interstitialis tubae uterinae الجزء الْخِلَالِيُّ
 للْبُوقِ
 pars intracranialis nervi optici TA الجزء دَاخِلَ
 الْقَنَاقِ الْبَصَرِيَّةِ لِلْعَصَبِ الْبَصَرِيِّ
 pars intracranialis arteriae vertebralis TA الجزء
 دَاخِلَ التَّخَنُّفِ لِلشَّرَيَانِ الْفِقَارِيِّ
 pars intracranialis nervi optici TA الجزء دَاخِلَ
 الْقِمْفِ لِلْعَصَبِ الْبَصَرِيِّ
 pars intralaminaris nervi optici TA الجزء دَاخِلَ
 الصَّفَائِحِ لِلْعَصَبِ الْبَصَرِيِّ
 pars intraocularis nervi optici TA الجزء دَاخِلَ
 الْمُقْلَةِ لِلْعَصَبِ الْبَصَرِيِّ
 pars intrasegmentalis TA الجزء دَاخِلَ الْقِطْعِ (في الرنة)
 pars intrasegmentalis rami anterioris venae
 pulmonalis dextrae superioris TA الجزء دَاخِلَ
 الْقِطْعِ للْفَرْعِ الْأَمَامِيِّ لِلوَرِيدِ الرَّئَوِيِّ الْأَيْمَنِ الْعُلَوِيِّ
 pars intrasegmentalis rami anterioris venae
 pulmonalis sinistae superioris TA الجزء دَاخِلَ
 الْقِطْعِ للْفَرْعِ الْأَمَامِيِّ لِلوَرِيدِ الرَّئَوِيِّ الْأَيْسَرِ الْعُلَوِيِّ
 pars intrasegmentalis rami apicalis venae

pulmonalis dextrae superioris TA الجزء دَاخِلَ
 الْقِطْعِ للْفَرْعِ الْقِمِّيِّ لِلوَرِيدِ الرَّئَوِيِّ الْأَيْمَنِ الْعُلَوِيِّ
 pars intrasegmentalis rami apicoposterioris venae
 pulmonalis sinistae superioris TA الجزء دَاخِلَ
 الْقِطْعِ للْفَرْعِ الْقِمِّيِّ الْحَلْفِيِّ لِلوَرِيدِ الرَّئَوِيِّ الْأَيْسَرِ الْعُلَوِيِّ
 pars iridica retinae TA الجزء الْفَرْجِيُّ لِلشَّبَكِيَّةِ
 pars labialis musculi orbicularis oris TA الجزء
 الشَّفَوِيِّ لِلْعَضَلَةِ الدَّوِيرِيَّةِ لِلْفَمِ
 pars lacrimalis musculi orbicularis oculi TA الجزء
 الدَّمْعِيِّ لِلْعَضَلَةِ الدَّوِيرِيَّةِ لِلْعَيْنِ
 pars laryngea pharyngis TA الجزء الْحَنَاجِرِيُّ لِلْبُلْعُومِ
 pars lateralis arcus longitudinalis pedis TA الجزء
 الْوَحْشِيِّ لِلْقَوْسِ الطَّوَلَانِيَّةِ لِلْقَدَمِ
 pars lateralis fornix vaginae TA الجزء الْوَحْشِيِّ
 لِقَبْرِ الْمَهِيلِ
 pars lateralis musculorum intertransversariorum
 posteriorum cervicis TA الجزء الْوَحْشِيِّ لِلْعَضَلَاتِ
 بَيْنَ الْمُسَعْرِضَاتِ الْحَلْفِيَّةِ الرَّقَبِيَّةِ
 pars lateralis ossis occipitalis TA الجزء الْوَحْشِيِّ
 لِلْعَظْمِ الْقَذَالِيِّ
 pars lateralis ossis sacri TA الجزء الْوَحْشِيِّ لِعَظْمِ
 الْعَجْزِ
 pars lenticulothalamicus capsulae interna TA
 الجزء الْعَلَسِيُّ الْوَهَادِيُّ لِلْمُشَقَّلَةِ الْبَاطِنَةِ
 pars libera columnae fornicis القَبْوِ لِعَمُودِ الْقَبْوِ
 pars libera membri inferioris TA الجزء الْحُرُّ لِلطَّرَفِ
 السُّفْلِيِّ (عِظَامُ الطَّرَفِ السُّفْلِيِّ)
 pars libera membri superioris TA الجزء الْحُرُّ
 لِلطَّرَفِ الْعُلَوِيِّ (عِظَامُ الطَّرَفِ الْعُلَوِيِّ)
 pars lumbalis diaphragmatis TA الجزء الْقَطَنِيُّ
 لِلْحِجَابِ
 pars lumbalis medullae spinalis TA الجزء الْقَطَنِيُّ
 لِلنَّخَاعِ
 pars magnocellularis nuclei rubri TA الجزء الضَّخْمُ
 الْحَلَايَا لِلنَّوَاءِ الْحُمْرَاءِ
 pars marginalis musculi orbicularis oris TA الجزء

الهامشي لعَصَلَةِ القَمِ الدَّوِيرَةِ
 pars marginalis sulci cinguli الجُزءُ الهامشي للتَلَمِ
 الجزامي
 pars mastoidea ossis temporalis الجُزءُ الحُشائِي
 للعَظْمِ الصُّدْغِي
 pars medialis arcus longitudinalis pedis TA الجُزءُ
 الإنسي للقوس الطُولانِيَّةِ للقدَمِ
 pars medialis musculorum intertransversariorum
 posteriorum cervicis TA الجُزءُ الإنسي للعَصَلَاتِ
 بَيْنَ المُستَعْرِضَاتِ الخَلْفِيَّةِ الرَّقِيَّةِ
 pars mediastinalis faciei medialis pulmonis TA
 الجُزءُ المنصفي للوَجْهِ الإنسي للِرَّةِ
 pars membranacea septi atriorum الجُزءُ الغشائِي
 للحاجزِ بَيْنَ الأذَيْنِ
 pars membranacea septi interventricularis TA
 الجُزءُ الغشائِي للحاجزِ بَيْنَ البُطْنَيْنِ
 pars mobilis septi nasi TA الجُزءُ المُتَحَرِّكُ للوتيرةِ
 pars muscularis septi interventricularis الجُزءُ
 العَصَلِي للحاجزِ بَيْنَ البُطْنَيْنِ
 pars mylopharyngea muscoli constrictoris
 pharyngis superioris TA الجُزءُ الصُّرسيُّ للبُلوَمِ
 للعَصَلَةِ المُصَيِّغَةِ العُلَوِيَّةِ للبُلْعومِ
 pars nasalis ossis frontalis TA الجُزءُ الأنفي للعَظْمِ
 الجَبْهِي
 pars nasalis pharyngis TA الجُزءُ الأنفي للبُلْعومِ
 pars nervosa retinae TA الجُزءُ العَصَبِي للشَّبَكِيَّةِ
 pars obliqua muscoli cricothyroidei TA الجُزءُ
 المائل للعَصَلَةِ الحَلَوِيَّةِ الدَّرَوِيَّةِ
 pars occipitalis capsulae internae الجُزءُ القَذالي
 للمُحَفَظَةِ البَاطِنَةِ
 pars occipitalis coronae radiatae الجُزءُ القَذالي
 للإكْليلِ المُتَشَعِّعِ
 pars occipitalis radiationis corporis callosi الجُزءُ
 القَذالي المُتَشَعِّعِ للجِسمِ الثَّقَنِي
 pars occlusa arteriae umbilicals TA الجُزءُ المُغْلَقِ
 للسُّرْيَانِ السُّرِّي

pars olfactoria corporis amygdaloidei TA الجُزءُ
 السَّمِّي للجِسمِ اللُّوزِي
 pars opercularis gyri frontalis inferioris TA الجُزءُ
 الوِصَادِي للتَلْفِيفِ الجَبْهِي السُّفْلِي
 pars optica retinae TA الجُزءُ البَصْرِي للشَّبَكِيَّةِ
 pars oralis pharyngis TA الجُزءُ الفَمَوِي للبُلْعومِ
 pars orbitalis glandulae lacrimalis TA الجُزءُ
 الحجاجي للعُدَّةِ الدَّمْعِيَّةِ
 pars orbitalis gyri frontalis inferioris TA الجُزءُ
 الحجاجي للتَلْفِيفِ الجَبْهِي السُّفْلِي
 pars orbitalis muscoli orbicularis oculi TA الجُزءُ
 الحجاجي للعَصَلَةِ الدَّوِيرِيَّةِ للعَيْنِ
 pars orbitalis nervi optici TA الجُزءُ الحجاجي
 للعَصَبِ البَصْرِي
 pars orbitalis ossis frontalis TA الجُزءُ الحجاجي
 للعَظْمِ الجَبْهِي
 pars ossea septi nasi TA الجُزءُ العَظْمِي للوتيرةِ
 pars ossea systematis skeletalis TA الجُزءُ العَظْمِي
 للجِهازِ الهيكلي
 pars ossa tubae auditivae TA الجُزءُ العَظْمِي للتَنْبِيرِ
 pars palpebralis glandulae lacrimalis TA الجُزءُ
 الجَفْنِي للندَّةِ الدَّمْعِيَّةِ
 pars palpebralis muscoli orbicularis oculi TA الجُزءُ
 الجَفْنِي العَصَبِي العَصَلَةِ الدَّوِيرِيَّةِ للعَيْنِ
 pars parasympathica systematis nervosi
 autonomici TA الجُزءُ اللاؤُدِّي للجِهازِ العَصَبِي
 المُسْتَقِلِ
 pars parietalis coronae radiatae الجُزءُ الجِدَارِي
 للإكْليلِ المُتَشَعِّعِ
 pars parvocellularis nuclei rubri TA الجُزءُ الصَّغِيرُ
 الخَلَايا للنَّوَاةِ الحَمْرَاءِ
 pars patens arteriae umbilicalis TA الجُزءُ السَّالِكُ
 مِنَ السُّرْيَانِ السُّرِّي
 pars pelvica systematis autonomici TA الجُزءُ
 الحَوْضِي للجِهازِ المُسْتَقِلِ
 pars pelvica ureteris TA الجُزءُ الحَوْضِي للحَالِبِ

pars pelvina systematis sympathici الجزء الحوضي للجهاز الودي
 pars pelvina ureteris الجزء الحوضي للحالب
 pars peripherica systematis nervosi TA الجزء المحيطي للجهاز العصبي
 pars perpendicularis ossis palatini الجزء المتعامد للعظم الحنكي
 pars petrosa arteriae carotidis internae TA الجزء الصخري للشريان السباتي الغائر
 pars petrosa ossis temporalis TA الجزء الصخري للعظم الصدغي
 pars pharyngea lobi anterioris hypophyseos الجزء البلعومي للفص الأمامي للنخامية
 pars pigmentosa retinae TA الجزء المضطبع للشبكية
 pars plana corporis ciliaris الجزء المسطح للجسم الهدبي
 pars plicata corporis ciliaris (corona ciliaris) الجزء المنثني من الجسم الهدبي (الإتحليل الهدبي)
 pars postcommunalis arteriae cerebri anterioris الجزء بعد الاتصالي للشريان السمتي الأمامي TA
 pars postcommunalis arteriae cerebri posterioris الجزء بعد الاتصالي للشريان السمتي الخلفي TA
 pars posterior commissurae anterioris cerebri الجزء الخلفي للصوار الأمامي للمخ TA
 pars posterior commissurae rostralis cerebri TA الجزء الخلفي للصوار المنقاري للمخ
 pars posterior dorsi linguae TA الجزء الخلفي لظهر اللسان
 pars posterior faciei diaphragmaticae hepatis الجزء الخلفي للوجه الحجابي للكبد TA
 pars posterior fornix vaginae TA الجزء الخلفي لقنبر المهبل
 pars posterior lobuli quadrangularis TA الجزء الخلفي للقصيص المربع
 pars posterior pedunculi cerebri TA الجزء الخلفي للسويقة المخية

pars posterior rhinencephali الجزء الخلفي للدماغ السمتي
 pars postlaminaris nervi optici TA الجزء بعد الصفيحة للعصب البصري
 pars postsulcalis dorsi linguae TA الجزء خلف الثلم لظهر اللسان
 pars precommunalis arteriae cerebri anterioris الجزء قبل الاتصالي للشريان السمتي الأمامي TA
 pars precommunalis arteriae cerebri posterioris الجزء قبل الاتصالي للشريان السمتي الخلفي TA
 pars prelaminaris nervi optici TA الجزء قبل الصفيحة للعصب البصري
 pars presulcalis dorsi linguae TA الجزء أمام الثلم لظهر اللسان
 pars prevertebralis arteriae vertebralis TA الجزء أمام الفقري للشريان الفقري
 pars profunda glandulae parotidae TA الجزء العميق للغدة النكفية
 pars profunda muscoli masseteris TA الجزء العميق للعصاة الماضعة
 pars profunda muscoli sphincteris ani externi الجزء العميق للعصاة المصرة الظاهرة للشرج TA
 pars prostatica urethrae masculinae TA, pars البروستاتي للبروستاتي للإتحليل الذكرية
 pars pterygopharyngea muscoli constrictoris الجزء الجناحي البلعومي
 pharyngis superioris TA للعصاة المضغية العلوية للبلعوم
 pars pylorica gastris TA, pars pylorica ventriculi الجزء البوابي للمعدة TA
 pars quadrata TA الجزء المربع (من الكبد)
 pars radiata lobuli corticalis renis TA الجزء المتشعب لقضيبات قشرة الكلية
 pars recta muscoli cricothyroidei TA الجزء المستقيم للعصاة الحلقية الدرقية
 pars reticularis TA الجزء الشبكي

pars retrolentiformis capsulae internae TA الجزء
خَلْفَ الطَّبَقَةِ الْعَدَسِيَّةِ الشَّكْلِ لِلْمَحْفَظَةِ الْبَاطِنَةِ

pars rostralis lobuli quadrangularis TA الجزء
الْمُنْفَارِيُّ لِلْفَصِصِ الْمُرَبَّعِ

pars rostralis nervi vestibularis TA الجزء الْمُتْقَارِي
لِلْعَصَبِ الدَّهْلِيْزِيِّ

pars sacralis lineae terminalis TA الجزء الْعُجْزِيُّ
لِلخَطِّ الْاِنْتِهَائِيِّ

pars sacralis medullae spinalis TA الجزء الْعُجْزِيُّ
لِلنَّخَاعِ

pars secunda radices nervi facialis الجزء الْجَذَرِ الثَّانِي
لِلْعَصَبِ الْوَجْهِيِّ

pars sphenoidalis arteriae cerebri media TA الجزء الْوَيْدِيُّ
لِلشَّرِيَانِ الشَّحْمِيِّ الْاَوْسَطِ

pars spinalis nervi accessorii TA الجزء الثَّخَاعِي
لِلْعَصَبِ الْاِصْفَائِيِّ

pars spongiosa urethrae masculinae TA الجزء
الْاِسْفَنْجِي لِلْاِخْلِيلِ الذَّكَرِيِّ

pars squamosa ossis temporalis TA الجزء الصَّدْفِي
لِلْعَظْمِ الصَّدْفِيِّ

pars sternalis diaphragmatis TA الجزء الْقَصِي
لِلحِجَابِ

pars sternocostalis muscoli pectoralis majoris
TA الجزء الْقَصِي السَّلْبِي لِلْعَصَلَةِ الصَّدْرِيَّةِ الْكَبِيرَةِ

pars subcutanea muscoli sphincteris ani externi
TA الجزء تَحْتَ الْجِلْدِيِّ الْمَعْدَلَةِ الْمَصْرَةِ الظَّاهِرَةِ لِلشَّرَجِ

pars subfrontalis sulci cinguli الجزء تَحْتَ الْجَبْهِيِّ
لِلثَّلَمِ الْجَزَامِيِّ

pars sublentiformis capsulae internae TA الجزء
تَحْتَ الطَّبَقَةِ الْعَدَسِيَّةِ الشَّكْلِ لِلْمَحْفَظَةِ الْبَاطِنَةِ

pars superficialis glandulae parotidis TA الجزء
السَّطْحِي لِلْعُدَّةِ النَّكَفِيَّةِ

pars superficialis muscoli masseteris TA الجزء
السَّطْحِي لِلْعَصَلَةِ الْمَاضِيَّةِ

pars superficialis muscoli sphincteris ani externi
TA الجزء السَّطْحِي لِلْعَصَلَةِ الْمَصْرَةِ الظَّاهِرَةِ لِلشَّرَجِ

pars superior duodeni TA الجزء الْعُلْوِيُّ لِلْاثْنَاعَشْرِيِّ

pars superior faciei diaphragmaticae hepatic
TA الجزء الْعُلْوِيُّ لِلْوَجْهِ الْحِجَابِيِّ لِلْكَبِدِ

pars superior fossae rhomboideae الجزء الْعُلْوِيُّ
لِلْحُفْرَةِ الْمُعَيَّنَةِ

pars superior ganglii vestibularis TA الجزء الْعُلْوِيُّ
لِلْعُدَّةِ الدَّهْلِيْزِيَّةِ

pars superior gyri frontalis medii الجزء الْعُلْوِيُّ
لِلتَّلَفِيفِ الْجَبْهِيِّ الْاَوْسَطِ

pars superior partis vestibularis nervi octavi الجزء
الْعُلْوِيُّ لِلْقِسْمِ الدَّهْلِيْزِيِّ لِلْعَصَبِ الثَّامِنِ

pars supraclavicularis plexus brachialis TA الجزء
فَوْقَ التَّرْقُوتِيِّ لِلضَّفِيرَةِ الْعَضَلِيَّةِ

pars sympathica systematis nervosi autonomici
الجزء الْوُدِّي لِلجِهَازِ الْعَصَبِيِّ الْمُسْتَقِلِّ

pars temporalis coronae radiatae الجزء الصَّدْفِي
لِلْاِكْتِلِيلِ الْمُسْتَعَمِّ

pars temporalis operculi الجزء الصَّدْفِي لِلْوَصَادِ

pars temporalis radiationis corporis callosi الجزء
الصَّدْفِي الْمُنْتَشِعُ لِلجِسْمِ الْقَلْبِيِّ

pars tensa membranae tympani TA الجزء الْمُوتَرُ
لِنَشَاءِ الطَّلَبِ

pars terminalis arteriae cerebri mediae TA الجزء
الْاِنْتِهَائِي لِلشَّرِيَانِ الْمَاقِي الْاَوْسَطِ

pars terminalis arteriae cerebri posterioris TA
الجزء الْاِنْتِهَائِي لِلشَّرِيَانِ الدِّمَاغِيِّ الْخَلْفِيِّ

pars thalamolenticularis capsulae internae TA
الجزء الْمِهَادِي الْعَدَسِي لِلْمَحْفَظَةِ الْبَاطِنَةِ

pars thoracalis oesophagi الجزء الصَّدْرِي لِلْمَرِيءِ

pars thoracalis systematis autonomici الجزء
الصَّدْرِي لِلجِهَازِ الْمُسْتَقِلِّ

pars thoracalis systematis sympathici الجزء
الصَّدْرِي لِلجِهَازِ الْوُدِّي

pars thoracica aortae TA الجزء الصَّدْرِي لِلْأَبْهَرِ

pars thoracica ductus thoracici TA الجزء الصَّدْرِي
لِلقَنَاةِ الصَّدْرِيَّةِ

pars thoracica esophagi TA	الْجُزْءُ الصَّدْرِيُّ لِلْمَرِيءِ	pars umbilicalis rami sinistral venae portae	الْجُزْءُ السَّرِّيُّ لِلْفَرْعِ الْأَيْسَرِ لِلْوَرِيدِ الْبَاطِنِيِّ
pars thoracica medullae spinalis TA	الْجُزْءُ الصَّدْرِيُّ لِلنُّخَاعِ	hepatis TA	الْجُزْءُ الرَّجْمِيِّ لِلْمَشِيمَةِ
pars thoracica systematis autonomici	الْجُزْءُ الصَّدْرِيُّ لِلجِهَازِ الْمُسْتَقِلِّ	pars uterina placentae TA	الْجُزْءُ الرَّجْمِيِّ لِلْمَشِيمَةِ
pars thoracica tracheae TA	الْجُزْءُ الصَّدْرِيُّ لِلرَّعَامَى	pars uterina tubae uterinae TA	الْجُزْءُ الرَّجْمِيِّ لِلْبُوقِ
pars thoracici oesophagi TA	الْجُزْءُ الصَّدْرِيُّ لِلْمَرِيءِ	pars uvealis TA	الْجُزْءُ الْعَيْنَوِيِّ
pars thyropharyngea musculi constrictoris	الْجُزْءُ الدَّرَجِيُّ الْبُلْعَوِيُّ	pars vagalis nervi accessorii TA	الْجُزْءُ الْمَبْهِيئِيِّ
pharyngis inferioris TA	لِلْعَصَلَةِ الْمُصَيِّقَةِ السُّفْلِيَّةِ لِلْبُلْعُومِ		لِلْعَصَبِ الْإِضَافِيِّ
pars tibioalcaneae ligamenti medialis TA	الْجُزْءُ الظَّنْبُوبِيِّ الْعَقَبِيِّ لِلرِّبَاطِ الْإِنْسَانِيِّ	pars ventralis corporis geniculati lateralis	الْجُزْءُ الْبَطْنَانِيِّ لِلْجِسْمِ الرَّكْبِيِّ الْوَحْشِيِّ
pars tibionavicularis ligamenti medialis TA	الْجُزْءُ الظَّنْبُوبِيِّ الرَّوْرَجِيِّ لِلرِّبَاطِ الْإِنْسَانِيِّ	pars ventralis corporis geniculati medialis TA	الْجُزْءُ الْبَطْنَانِيِّ لِلْجِسْمِ الرَّكْبِيِّ الْإِنْسَانِيِّ
pars tibiotalaris anterior ligamenti medialis TA	الْجُزْءُ الظَّنْبُوبِيِّ الْكَاحِلِيِّ الْأَسَاسِيِّ لِلرِّبَاطِ الْإِنْسَانِيِّ	pars ventralis diencephali	الْجُزْءُ الْبَطْنَانِيِّ لِلدَّمَاعِ الْبَنِيِّ
pars tibiotalaris posterior ligamenti medialis TA	الْجُزْءُ الظَّنْبُوبِيِّ الْكَاحِلِيِّ الْعَلْفِيِّ لِلرِّبَاطِ الْإِنْسَانِيِّ	pars ventralis pedunculi cerebri TA	الْجُزْءُ الْبَطْنَانِيِّ لِلسُّوَيْقَةِ الْمُحْيَةِ
pars transversa musculi nasalis TA	الْجُزْءُ الْمُسْتَعْرِضِ لِلْعَصَلَةِ الْأَنْفِيَّةِ	pars ventralis pontis TA	الْجُزْءُ الْبَطْنَانِيِّ لِلْجِسْرِ
pars transversa TA	الْجُزْءُ الْمُسْتَعْرِضِ	pars vertebralis faciei costalis pulmonis TA	الْجُزْءُ الْبَطْنَانِيِّ لِلْوَجْهِ الْفُصْلِيِّ لِلرِّقَّةِ
pars transversa rami sinistri venae portae hepatis	الْجُزْءُ الْمُسْتَعْرِضِ لِلْفَرْعِ الْأَيْسَرِ لِلْوَرِيدِ الْبَاطِنِيِّ	pars vertebralis faciei medialis pulmonis TA	الْجُزْءُ الْبَطْنَانِيِّ لِلْوَجْهِ الْإِنْسَانِيِّ لِلرِّقَّةِ
TA	الْجُزْءُ الْمُسْتَعْرِضِ لِلْفَرْعِ الْأَيْسَرِ لِلْوَرِيدِ الْبَاطِنِيِّ	pars vestibularis nervi octavi	الْجُزْءُ الدَّهْلِيْزِيِّ لِلْعَصَبِ الثَّامِنِ
pars transversaria arteriae vertebralis TA	الْجُزْءُ الْمُسْتَعْرِضِ لِلشَّرَيَانِ الْفَقَارِيِّ	pars vestibularis nervi vestibulocochlearis	الْجُزْءُ الدَّهْلِيْزِيِّ لِلْعَصَبِ الدَّهْلِيْزِيِّ الْقَوَاقِعِيِّ
pars triangularis	الْجُزْءُ الْمُثَلَّثُ		
pars triangularis gyri frontalis inferioris TA	الْجُزْءُ الْمُثَلَّثُ لِلتَّلْفِيْفِ الْجَنْبِيِّ السُّفْلِيِّ	part	جُزْء
pars tuberalis adenohypophyseos TA	الْجُزْءُ الْحَدَبِيِّ لِلنُّخَامِيَّةِ الْعُدَّةِ	partes TA [sing. pars]	أَجْزَاء [ف: جزء]
pars tuberalis lobi anterioris hypophyseos	الْجُزْءُ الْحَدَبِيِّ لِلْفَصِّ الْأَمَامِيِّ لِلنُّخَامِيَّةِ	partes corporis humani TA	أَجْزَاءُ جِسْمِ الْإِنْسَانِ
pars tympanica ossis temporalis TA	الْجُزْءُ الظَّنْبُوبِيِّ لِلْعَظْمِ الصَّدْغِيِّ	partes transversa et alaris musculi nasalis TA	الْجُزْءَانِ الْمُسْتَعْرِضِ وَالْجَنَاحِيِّ لِلْعَصَلَةِ الْأَنْفِيَّةِ
pars umbilicalis TA	الْجُزْءُ السَّرِّيِّ	parumbilical	مُجَاوِدٌ لِلشَّرَةِ
		Passavant's bar	عَارِضَةٌ بِاسْمِ الْبَلْعِ (فِي الْبُلْعُومِ أَثْنَاءَ الْبَلْعِ)
		Passavant's ridge	حَرْفٌ بِاسْمِ الْبَلْعِ (الْحَرْفُ الْبُلْعَوِيُّ الْبَلْعِيُّ)
		patella	رَضْفَةٌ
		patella bipartita	رَضْفَةٌ مَسْطُورَةٌ

patella cubiti	رَضْفَةُ المِرْقَ
patella partita	رَضْفَةُ مَجْزَأَة
patellar	رَضْفِيّ
patellar fossa of femur (facies patellaris femoris)	الْوَجْهَ الرَضْفِيّ لِلْفَخْذِيّ
patellar fossa of tibia (area intercondylaris anterior tibiae)	الْحُفْرَةُ الرَضْفِيَّةُ لِلظُّنْبُوبِ (البَاحَةُ الأَمَامِيَّةُ بَيْنَ لُغْمَتَيْ الظُّنْبُوبِ)
patellar incisure of femur (facies patellaris femoris)	الثَّلْمَةُ الرَضْفِيَّةُ لِلْفَخْذِ (الْوَجْهَ الرَضْفِيّ لِلْفَخْذِيّ)
patellar ligament	الرِّبَاطُ الرَضْفِيّ
patellar plexus	الصَّفِيرَةُ الرَضْفِيَّةُ
patellar reflex	مُنْعَكَسُ رَضْفِيّ
patellar region	النَّاحِيَةُ الرَضْفِيَّةُ
patellar synovial fold	الطَّيَّةُ الرَضْفِيَّةُ الزَّلِيلِيَّةُ
patellar tendon	وَتَرُ رَضْفِيّ
patellar tuberosity (tuberositas tibiae)	الأُخْدُوَّةُ الرَضْفِيَّةُ (الأُخْدُوَّةُ الظُّنْبُوبِيَّةُ)

patellofemoral	رَضْفِيّ فَخْذِيّ
patency	سَالِكِيَّة
patent ductus arteriosus	القَنَاةُ الشَّرِيَانِيَّةُ السَالِكَة

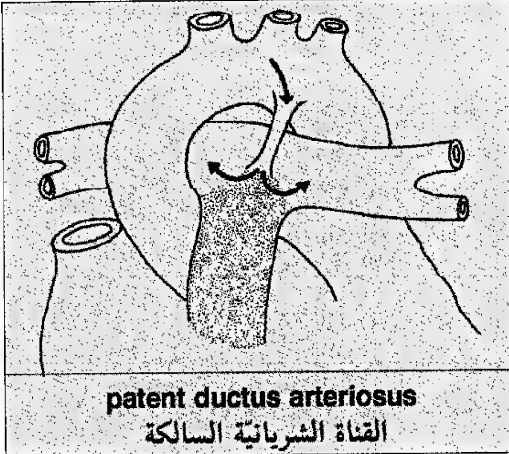

path	مَسَار
pathetic nerve (nervus trochlearis)	العَصَبُ الأَشْرَاقِيّ (العَصَبُ البَكْرِيّ)
patho-	1. سَابِقَة بِمَعْنَى مَرَض . 2. سَابِقَة بِمَعْنَى بَاثُولُوجِيّ

pathological anatomy	التَّشْرِيحُ البَاثُولُوجِيّ
pathologist	إِخْتِصَاصِيّ البَاثُولُوجِيَا
pathology	التَّشْرِيحُ المَرَضِيّ؛ البَاثُولُوجِيَا
pathway	سَبِيل؛ مَسَلَك
pavilion	صِيَوَان
pavilion of the ear	صِيَوَانُ الأُذُن
pavilion of the oviduct	صِيَوَانُ البُوقِ
pavilion of the pelvis	صِيَوَانُ الحَوْضِ
Pawlik's triangle, Pawlik's trigone	مُثَلَّثُ بُولِيك (في المَبْهَلِ)
pear-shaped area	البَاحَةُ الكُمُثَرِيَّةُ الشَّكْلِ
pearl	لُؤْلُؤَة
pearl nodule	عُقَيْدَةُ لُؤْلُؤِيَّة
Pecquet's reservoir (cisterna chyli)	مُسْتَوْدَعُ بِيكِيه (صَهْرِيحُ الكَيْلِس)
pecta [sing. pectus]	ضُدُور [ف: ضَدْر]
pecten TA	مِمَشَط
pecten of anal canal	مِمَشَطُ القَنَاةِ السَّرَجِيَّةِ
pecten ossis pubis TA	مِمَشَطُ عَظْمِ العَانَةِ
pecten sclera	مِمَشَطُ الصُّلْبَةِ
pectinate	مِمَشَطِيّ؛ مِمَشَطِيّ
pectinate ligament of iridocorneal angle (reticulum trabeculare anguli iridocornealis)	الرِّبَاطُ المِمَشَطِيّ لِلزَّوَايَةِ الفَرْجِيَّةِ القَرْنَوِيَّةِ (الشَّبَكَةُ الرِّبَوِيَّةُ لِلزَّوَايَةِ الفَرْجِيَّةِ القَرْنَوِيَّةِ)
pectinate zone	الْمِنْطَقَةُ المِمَشَطِيَّةُ
pectineal	1. عَانِيّ 2. مِمَشَطِيّ
pectineal crest of femur (linea pectinea femoris)	الْعُرْفُ المِمَشَطِيّ لِلْفَخْذِ (الْخَطُّ المِمَشَطِيّ لِلْفَخْذِيّ)
pectineal fascia	الْأَغَافَةُ العَانِيَّةُ
pectineal ligament	الرِّبَاطُ العَانِيّ
pectineal line	1. الخَطُّ العَانِيّ 2. الخَطُّ المِمَشَطِيّ (لِلْفَخْذِيّ)
pectineal muscle	الْعَصَلَةُ العَانِيَّةُ
pectineal part of inguinal ligament (ligamentum lacunare)	الْجُزْءُ العَانِيّ لِلرِّبَاطِ الأَرَبِيّ (الرِّبَاطُ الحَوِيّ)

pectiniform	مِشْطِيّ؛ مِشْطِيّ	peduncle of pineal body	سُوقَةُ الْجِسْمِ الصَّنَوْبَرِيِّ
pectora [sing. pectus]	صُدُور [ف: صَدْر]	peduncular	سُوقِيّ
pectoral	صَدْرِيّ	peduncular loop	العُرْوَةُ السُّوقِيَّة
pectoral cavity	جَوْفُ الصَّدْر	pedunculated	مُسَوَّق
pectoral fascia	اللِّفَافَةُ الصَّدْرِيَّة	pedunculated hydatid (appendix of epididymis)	كَيْسَةُ عِدَارِيَّة مُسَوَّقة (زائِدَةُ الْبَرَيْخ)
pectoral girdle	الْحِزَامُ الصَّدْرِيّ	pedunculi [sing. pedunculus]	سُوقَات [ف: سُوقَة]
pectoral limb (membrum superius)	الْعُرْوَةُ الْعُلَوِيّ	pedunculi cerebelli	السُّوقَاتُ الْمُخَيَّحِيَّة
pectoral nerve	العَصَبُ الصَّدْرِيّ	pedunculus TA [pl. pedunculi]	سُوقَة [ج: سُوقَات]
pectoralis	صَدْرِيّ	pedunculus cerebellaris caudalis	السُّوقَةُ الْمُخَيَّحِيَّةُ الذَّنْبِيَّة
pectoralis major	العَضَلَةُ الصَّدْرِيَّةُ الْكُبْرَى	pedunculus cerebellaris cranialis	السُّوقَةُ الْمُخَيَّحِيَّةُ الذَّنْبِيَّة
pectoralis minor	العَضَلَةُ الصَّدْرِيَّةُ الصَّغْرَى	pedunculus cerebellaris inferior TA	السُّوقَةُ الْمُخَيَّحِيَّةُ السُّفْلِيَّة
pectus	صُدْرَة	pedunculus cerebellaris medius TA	السُّوقَةُ الْمُخَيَّحِيَّةُ الْوُسْطَى
pectunculus	مُشْط [تَشْرِيح]	pedunculus cerebellaris pontinus TA	السُّوقَةُ الْمُخَيَّحِيَّةُ الْجَسْرِيَّة
pedal	قَدَمِيّ	pedunculus cerebellaris rostralis	السُّوقَةُ الْمُخَيَّحِيَّةُ الْمُنْقَارِيَّة
pedes [sing. pes]	أَقْدَام [ف: قَدَم]	pedunculus cerebellaris superior TA	السُّوقَةُ الْمُخَيَّحِيَّةُ الْعُلَوِيَّة
pedicel (pedicle)	عُنَيْقَة	pedunculus cerebralis TA	السُّوقَةُ الْمُخَيَّحِيَّةُ الدِّمَاغِيَّة
pedicellate, pedicellated (pedicellated)	مُعَنَّ	pedunculus cerebri TA	سُوقَةُ الْجِسْمِ الثَّقَنِيِّ
pedicellation	تَعَنَّ	pedunculus corporis callosi	سُوقَةُ الْجِسْمِ الْحَلَمِيِّ
pedicle	عُنَيْقَة	pedunculus corporis mamillaris	سُوقَةُ الدَّقَّة
pedicle of lung (radix pulmonis)	عُنَيْقَةُ الرِّئَةِ (جَذْرُ الرِّئَةِ)	pedunculus flocculi TA	السُّوقَةُ الْيَهَادِيَّةُ الْأَمَامِيَّة
pedicle of neural arch	عُنَيْقَةُ الْقَوْسِ الْعَصَبِيَّة	pedunculus thalami anterior	السُّوقَةُ الْيَهَادِيَّةُ الذَّنْبِيَّة
pedicle of vertebral arch	عُنَيْقَةُ قَوْسِ الْفِقْرَةِ	pedunculus thalami caudalis TA	السُّوقَةُ الْيَهَادِيَّةُ السُّفْلِيَّة
pedicled, pediculate	مُعَنَّ	pedunculus thalami inferior TA	السُّوقَةُ الْيَهَادِيَّةُ الْخَلْفِيَّة
pediculation	تَعَنَّ		
pediculus TA	عُنَيْقَة		
pediculus arcus vertebrae TA	عُنَيْقَةُ قَوْسِ الْفِقْرَةِ		
pediculus pulmonis TA (radix pulmonis)	عُنَيْقَةُ الرِّئَةِ (جَذْرُ الرِّئَةِ)		
pedion (pedium)	الْأَحْمَص		
pediphalanx	سُلَامَى إِصْبَعِ الْقَدَمِ [تَشْرِيح]		
pedistibulum (stapes)	الْعَظْمُ الرِّكَابِيّ [تَشْرِيح]		
pedium (pedion)	الْأَحْمَص [تَشْرِيح]		
peduncle	سُوقَة		
peduncle of flocculus	سُوقَةُ الدَّقَّة		
peduncle of hypophysis	سُوقَةُ النُّخَامِيَّة		

pedunculus thalami superior	السُّويقةُ المهاديةُ العلويةُ
pedunculus vitellinus (yolk stalk)	سُويقةُ المَحِّ
PEEP (positive end expiratory pressure)	منحصر ضَغْطُ
	نِهايَةِ الرِّفْرِ الإيجابي
peg-and-socket joint (gomphosis)	مَفْصِلٌ وَتَدِيّ (مَرْزَج)
pelage	1. كُسُوَةُ البَدَنِ 2. شَعْرُ البَدَنِ
pellucid	شَفَاف
pellucid zone	المُتَقَلِّطَةُ الشَّفَافَةُ
pelmatic (plantar)	أَحْمَصِيّ
peltate	دُرْعِيّ الشَّكْل
pelves [sing. pelvis]	أَحْوَاض [ف. حَوْض]
pelvi-	1. سَابِقَةٌ بِمعنى: الحَوَيْضَةُ (حَوْض الكَلْبَةِ) 2. سَابِقَةٌ بِمعنى الحَوْض
pelviabdominal	حَوْضِيّ بَطْنِيّ
pelvic	حَوْضِيّ
pelvic bone (os coxae TA)	عَظْمُ الحَوْض (عَظْمُ الوَرَك)
pelvic belt	حِزَامُ حَوْضِيّ
pelvic brim	حَرْفُ الحَوْض
pelvic canal	النَّقْفُ الحَوْضِيّ
pelvic cavity	جَوْفُ الحَوْض
pelvic colon	القَوْلُونُ الحَوْضِيّ
pelvic diameter	قُطْرُ الحَوْض



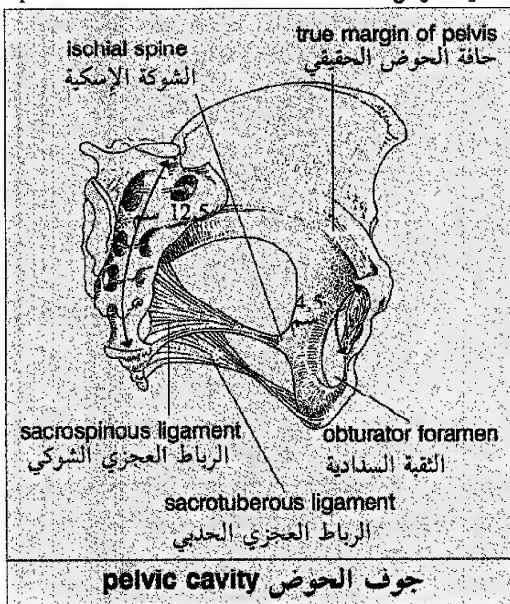

pelvic diaphragm	الربماطُ الحَوْضِيّ
pelvic extremity of ovary	النَّهايَةُ الحَوْضِيَّةُ للمَبِيض
pelvic fascia	اللِّفَافَةُ الحَوْضِيَّةُ
pelvic ganglia	العُقَدُ الحَوْضِيَّةُ
pelvic girdle	الجِزَامُ الحَوْضِيّ
pelvic index	المُنْسَبُ الحَوْضِيّ
pelvic inflammatory disease	مَرَضُ الْتِهابِيّ حَوْضِيّ
pelvic inlet	مَدْخَلُ الحَوْض
pelvic inlet index	مُنْسَبُ مَدْخَلِ الحَوْض
pelvic limb (membrum inferius)	الطَّرْفُ السُّفْلِيّ
pelvic outlet	مَخْرَجُ الحَوْض (فَتْحَةُ الحَوْضِ السُّفْلِيَّة)
pelvic pain line	خَطُّ الأَلَمِ الحَوْضِيّ
pelvic plane of outlet	مُسْتَوَى مَخْرَجِ الحَوْض
pelvic plexus (plexus hypogastricus inferior TA)	الضَّفِيرَةُ الحَوْضِيَّةُ (الضَّفِيرَةُ الحَقَلِيَّةُ السُّفْلِيَّة)
pelvic pole	الْقُطْبُ الحَوْضِيّ
pelvic promontory (promontorium ossis sacri)	طَنْتُ الحَوْض (طَنْتُ عَظْمِ العَجْز)
pelvic splanchnic nerve	العَصَبُ الحَشَوِيُّ الحَوْضِيّ
pelvicaliceal (pelvicalyceal)	حَوْضِيّ كَأْسِيّ
pelvicalyceal	حَوْضِيّ كَأْسِيّ
pelvifemoral	حَوْضِيّ فُخْذِيّ
pelvirectal	حَوْضِيّ مُسْتَقِيمِيّ
pelvis TA	الحَوْض
pelvis justo minor	حَوْضٌ صَغِيرٌ مُتَنَاسِقٌ
pelvis major TA	الحَوْضُ الكَبِير
pelvis minor TA	الحَوْضُ الصَّغِير
pelvis oblecta	حَوْضٌ مُعْطَى
pelvis ossea TA	الحَوْضُ العَظْمِيّ
pelvis renalis TA	الحَوَيْضَةُ (حَوْضُ الكَلْبَةِ)
pelvis spinosa	حَوْضُ شُوكِيّ
pelvisacral	حَوْضِيّ عَجْزِيّ
pelvisacrum	الحَوْضُ العَجْزِيّ
pelvitrochanterian	حَوْضِيّ مَدَوْرِيّ
pelviureteral	حَوْضِيّ حَالِيّ
pelvivertebral angle	الرَّأْيَةُ الحَوْضِيَّةُ الفَقَارِيَّةُ



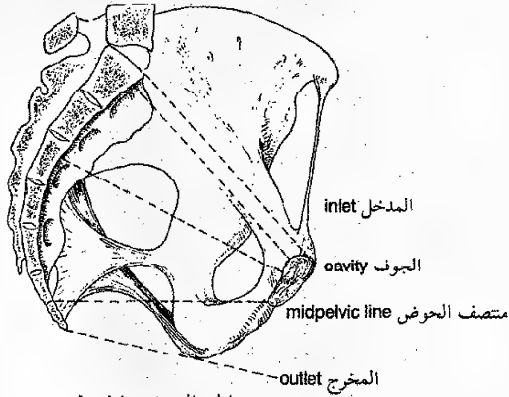

zones of pelvis مناطق الحوض

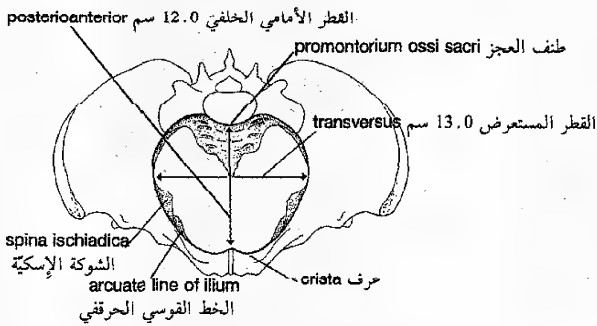

female pelvis inlet مدخل حوض المرأة



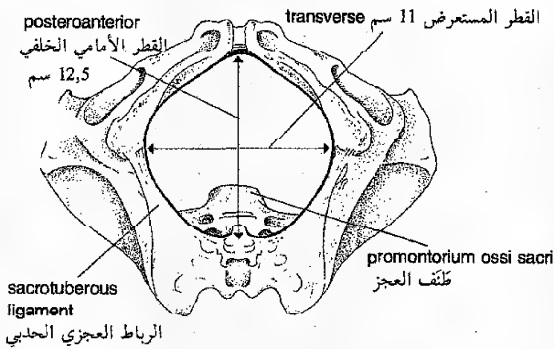

female pelvis outlet مخرج حوض المرأة

pelvis الحوض



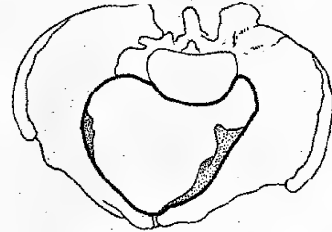

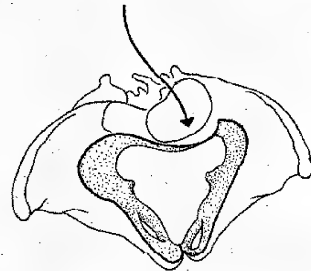

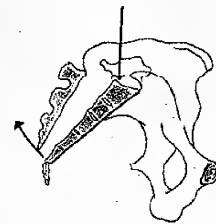

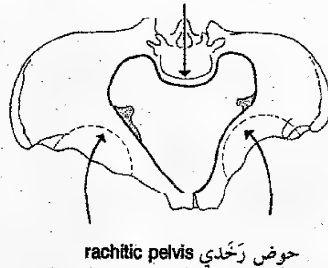

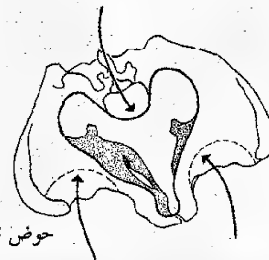

pelvo-	1. سابقة بمعنى الحَوْضَة 2. سابقة بمعنى الحَوْض	periacinal, periacinar, periacinous	مُحِيطٌ بِالْعَبِيَّةِ
pelvocalyceal	حُوضِيٌّ كَأَسَى	periampullary	مُحِيطٌ بِالْأَمْبُولَةِ
pendulous	مُدْنَدَل	periamygdales cortex	القِشْرَةُ حَوْلَ اللُّوَرَةِ
pendulous palate (uvula)	الْحَنَكُ الْمُدْنَدَلُ (اللِّهَاءُ)	perianal	مُحِيطٌ بِالشَّرَجِ
penial (penile)	قَضِييٌّ	periaortic	مُحِيطٌ بِالأَبْهَرِ
penicilli [sing. penicillus]	عَسَائِلُ [ف: عَسِيل]	periapex	مُحِيطٌ بِالدَّرْوَةِ [أَسَنَان]
penicilli arteriae lienalis TA	العَسَائِلُ الشَّرِيائِيَّةُ الطَّحَالِيَّةُ	periaqueductal	مُحِيطٌ بِالسَّالِ
penicilli arteriae splenicae TA	العَسَائِلُ الشَّرِيائِيَّةُ الطَّحَالِيَّةُ	periareolar	حَوْلَ اللَّغَوَةِ
penicilli splenis TA	العَسَائِلُ الطَّحَالِيَّةُ	periarterial	مُحِيطٌ بِالشَّرِيَانِ
penicillus	عَسِيل	periarterial lymphatic sheath	الْعِمْدُ اللَّمْفِي حَوْلَ الشَّرِيَانِ
penile	قَضِييٌّ	periarterial pad (juxtaglomerular apparatus)	وَسَادَةٌ مُحِيطَةٌ بِالشَّرِيَانِ (الجَهَازُ الْمُجَاوِرُ لِلْكُيْبَةِ)
penile root	جَذْرُ الْقَضِيبِ	periarterial plexus	الضَّفِيرَةُ الْمُحِيطَةُ بِالشَّرِيَانِ
penis	قَضِيب	periarteriolar	مُحِيطٌ بِالشَّرِينِ
penis plastica	قَضِيبٌ لَدِين	periarthric, peritarticular	مُحِيطٌ بِالمَفْصِلِ
penischisis	انْشِقَاقُ الْقَضِيبِ	periatribial	مُحِيطٌ بِالأَذِينِ
pennate, penniform	رِيشِي الشَّكْلِ	periauricular	1. مُحِيطٌ بِالأَذِينِ 2. مُحِيطٌ بِالأُذُنِ
penniform muscle (musculus unipennatus)	العَضَلَةُ الرَّيشِيَّةُ الشَّكْلِ (العَضَلَةُ الأَحَادِيَّةُ الْوَتَرُ)	periaxial	مُحِيطٌ بِالمُحَوَّرِ
penoscrotal	قَضِييٌّ صَفَتِي	periaxial space	الْحَيَازُ الْمُحِيطُ بِالمُحَوَّرِ
perartikulation (articulatio synovialis)	مَفْصِل	periaxillary	مُحِيطٌ بِالإِبطِ
perceptive, perceptual	إِدْرَاكِيٌّ	periaxonal	مُحِيطٌ بِالمِشْوَارِ
perceptive center	مَرْكَزٌ إِدْرَاكِيٌّ	peribronchial	مُحِيطٌ بِالقَصَبَةِ
perceptual field	سَاحَةُ الإِدْرَاكِ	peribronchiolar	مُحِيطٌ بِالقَصَبِيَّةِ
percussion hammer (reflex hammer)	مِطْرَقَةُ الْقَرْعِ (مِطْرَقَةُ الْمُتَعَكِّسَاتِ)	peribuccal	مُحِيطٌ بِالشَّدْقِ
perforated	مُثَقَّب	peribulbar	1. مُحِيطٌ بِالمَقْلَةِ 2. حَوْلَ البَصَلَةِ
perforated layer of sclera (lamina cribrosa sclerae)	الطَّبَقَةُ الْمُثَقَّبَةُ لِلصَّلْبَةِ	peribursal	مُحِيطٌ بِالجِرَابِ
perforating	ثَاقِب	pericaliceal, pericalyceal	مُحِيطٌ بِالكَأْسِ
perforating veins	الأَوْرِدَةُ الثَّاقِبَةُ	pericallosal	مُحِيطٌ بِالثَّقَنِيَّ
perforator	ثَاقِب	pericanalicular	مُحِيطٌ بِالقَنَبَةِ
peri-	1. سابقة بمعنى المُجَاوِرَةِ 2. سابقة بمعنى الإِحَاطَةِ	pericapillary	مُحِيطٌ بِالشَّعِيرَاتِ
peri-insular	مُحِيطٌ بِالجَزِيرَةِ	pericapsular	مُحِيطٌ بِالمِخْطَفَةِ
peri-islet	مُحِيطٌ بِالجُزُرِ البَنَكْرِيَّاسِيَّةِ	pericardiac	تَأْمُورِيٌّ
		pericardiacophrenic	تَأْمُورِيٌّ حِجَازِيٌّ
		pericardiacophrenic artery	الشَّرِيَانُ التَّأْمُورِيُّ الحِجَازِيٌّ

pericardial	تأموري	دَوَاعِمُ السِّنِّ (رباط دَوَاعِمِ السِّنِّ)
pericardial cavity	جَوْفُ التَّأَمُورِ	مُحِيطُ بِالْعَاجِ
pericardial fluid	السَّائِلُ التَّأَمُورِيُّ	دَوَاعِمُ السِّنِّ
pericardial friction rub	اِخْتِكَاكُ تَأَمُورِيٍّ	مُحِيطُ بِالرِّبَاطِ
pericardial sac (pericardium)	الكَيْسُ التَّأَمُورِيُّ (التَّأَمُورُ)	حَوَائِطُ الحُصْبَةِ (الغَلَاةُ الغُدِّيَّةُ لِلْحُصْبَةِ)
pericardial villus	زُغَابَةٌ تَأَمُورِيَّةٌ	متعلق بدَوَاعِمِ السِّنِّ
pericardiophrenic	تَأَمُورِيٌّ جِجَافِيٌّ	مُحِيطُ بِالقَنَاةِ
pericardiopleural	تَأَمُورِيٌّ جَنْبِيٌّ	مُحِيطُ بِالحَافِيَةِ
pericardium TA	التَّأَمُورُ	مُحِيطُ بِالمَرِيءِ
pericardium serosum TA	التَّأَمُورُ المَصْلِيّ	مُحِيطُ بِالحَزْمَةِ
pericaval	مُحِيطُ بِالْأَجْوَفِ	مُحِيطُ بِالتَّاسُورِ
pericecal	مُحِيطُ بِالْأَعْوَرِ	مُحِيطُ بِالبُؤْرَةِ
pericemental	مُحِيطُ بِالمِلَاطِ	مُحِيطُ بِالجَرَبِ
pericemental membrane	الغِشَاءُ المُحِيطُ بِالمِلَاطِ	مُحِيطُ بِالحِجَلِ المَتَوِيِّ
pericementum (periodontal ligament)	حَوَائِطُ المِلَاطِ (رباط دَوَاعِمِ السِّنِّ)	مُحِيطُ بِالمُتَدَّةِ
pericentral	مُحِيطُ بِالمَرْكَزِ	مُحِيطُ بِالمِعْدَةِ
perichondral	مُحِيطُ بِالغُضْرُوفِ	مُحِيطُ بِالغُدِّ النَّسَائِيَّةِ
perichondral bone	عَظْمٌ مُحِيطٌ بِالغُضْرُوفِ	مُحِيطُ بِالغُدَّةِ
perichorioidal	مُحِيطُ بِالمَشِيمِيَّةِ	مُحِيطُ بِاللِّسَانِ
perichoroidal space	الْمِيزُ المُحِيطُ بِالمَشِيمِيَّةِ	مُخَاطِئَةُ اللِّسَانِ
periclaustral	مُحِيطُ بِالعَائِقِ	مُحِيطُ بِالفَكِّ
pericoccygeal	مُحِيطُ بِالعُضْعُصِ	مُحِيطُ بِالكِدِّ
pericolic, pericolonc	مُحِيطُ بِالقَوْلُونِ	مُحِيطُ بِالنَّقِيرِ
pericolc membrane, pericolonc membrane	الغِشَاءُ المُحِيطُ بِالقَوْلُونِ	مُحِيطُ بِالتَّخَامِيَّةِ
periconchal	مُحِيطُ بِالمَحَارَةِ	مُحِيطُ بِالتِّهَابِ حَوَائِطُ التِّهَابِ
pericorneal	مُحِيطُ بِالقَرْنِيَّةِ	مُحِيطُ بِالحَنَجَرَةِ
pericorneal plexus	الضَّمِيرَةُ المُحِيطَةُ بِالقَرْنِيَّةِ	غِمْدُ اللَّيْفِ (العَصَبِي)
pericoronal	مُحِيطُ بِالنَّاجِ	مُحِيطُ بِالعَدَسَةِ
pericostal	مُحِيطُ بِالضِّلَعِ	مُحِيطُ بِالرِّبَاطِ
pericystic	1. مُحِيطُ بِالكَيْسَةِ 2. حَوَائِطُ المَنَاشَةِ	مُحِيطُ بِالحُوفِ (فِي العَيْنِ)
pericystium	مُحِيطُ بِالكَيْسَةِ	مُحِيطُ بِالفَصِّ
peridental	متعلق بدَوَاعِمِ السِّنِّ	اللَّمْفُ المُحِيطِي
peridental membrane (periodontal ligament)	غِشَاءُ	1. لِمْفِيٌّ مُحِيطِيٌّ 2. مُحِيطُ بِالوِعَاءِ اللَّمْفِيِّ
		perilymphatic duct (aqueductus cochleae) القَنَاةُ

perilymphatic labyrinth (spatium)	المُحِيطَةُ بِاللَّمْفِ (المَسَانُ القَوَاعِي)	perinephric sheath	الْعِنْدُ الْمُحِيطُ بِالْكُلْيَةِ
perilymphaticum	التَّيَةُ الْمُحِيطُ بِاللَّمْفِ (حَيِّزُ اللَّفْظِ الْمُحِيطِي)	perinephrium	حَوَائِظُ الكُلْيَةِ
perilymphatic space	حَيِّزُ اللَّفْظِ الْمُحِيطِي (في الأذن الباطنة)	perineum	عِجَان
perimandibular	مُحِيطٌ بِالْفَكِّ	perineural	مُحِيطٌ بِالْعَصَبِ؛ حَوْلَ الْعَصَبِ
perimetric	1. مُحِيطِي 2. متعلق بِمَصْلِيَّةِ الرَّجْمِ 3. مُحِيطٌ بِالرَّجْمِ	perineural channel	القَنَاةُ حَوْلَ الْعَصَبِ
perimetrium TA (tunica serosa uteri TA)	مَصْلِيَّةُ الرَّجْمِ (الغِلَالةُ المَصْلِيَّةُ للرَّجْمِ)	perineurium TA	ظَهَارَةُ الحُرْمَةِ العَصَبِيَّةِ
perimyometrium	حَوَائِظُ عَظْمِ الرَّجْمِ [جنين]	perineuronal	مُحِيطٌ بِالْعَصْبُونِ
perimysium TA [pl. permysia]	ظَهَارَةُ الحُرْمَةِ العَصَبِيَّةِ [ج: ظَهَائِرُ الحُرْمِ المَصْلِيَّةِ]	perineuronal space	الحَيِّزُ الْمُحِيطُ بِالْعَصْبُونِ
perinatal	حَوَالِي الْوِلَادَةِ	perinodal	مُحِيطٌ بِالْعُقْدَةِ
perinatal mortality	الْفَتْرَةُ الْمُحِيطَةُ بِالْوِلَادَةِ؛ فَتْرَةُ حَوَالِي الْوِلَادَةِ	perinodal space	الحَيِّزُ الْمُحِيطُ بِالْعُقْدَةِ
perinatal mortality	مُعَدَّلُ الْوَفَايَاتِ حَوَالِي الْوِلَادَةِ	periocular	مُحِيطٌ بِالْعَيْنِ
perineal	عِجَانِي	periocular space	الحَيِّزُ الْمُحِيطُ بِالْعَيْنِ
perineal aponcurosis (fascia diaphragmatis urogenitalis inferior)	السَّفَاقُ العِجَانِي (لِفَاقَةُ الحِجَابِ التَّوَلِّيِّ التَّنَاسُلِيِّ السُّفْلِيِّ)	periodontal	متعلق بِدَوَاعِمِ السِّنِّ
perineal artery	الشَّرِيَانُ العِجَانِي	periodontal ligament	رِبَاطُ دَوَاعِمِ السِّنِّ
perineal body (centrum tendineum perinei)	الجِسْمُ العِجَانِي (الْوَتَرُ العِجَانِي المَرْكَزِي)	periodontal membrane (periodontal ligament)	غِشَاءُ دَوَاعِمِ السِّنِّ (رِبَاطُ دَوَاعِمِ السِّنِّ)
perineal flexure of rectum	الثَنِيَّةُ العِجَانِيَّةُ لِلْمُسْتَقِيمِ	periodontium [pl. periodontia]	دَوَاعِمُ السِّنِّ
perineal ligament of Carcassone	الرِّبَاطُ العِجَانِي لَكَارَكَاسُون (الرِّبَاطُ الْمُسْتَعْرِضُ العِجَانِي)	perioesophageal	متعلق بِمُحِيطِ المَرِيءِ
perineal membrane	الغِشَاءُ العِجَانِي	periomphalic	مُحِيطٌ بِالسَّرَّةِ
perineal region	النَّاحِيَةُ العِجَانِيَّةُ	periophthalmic, periopic (periocular)	مُحِيطٌ بِالْعَيْنِ
perineorectal	عِجَانِي مُسْتَقِيمِي	perioral	مُحِيطٌ بِالْفَمِ؛ حَوْلَ الْفَمِ
perineosrotal	عِجَانِي صَنْفِي	perioral sphincter muscle	الْعَضَلَةُ المَصْرُةُ الْمُحِيطَةُ بِالْفَمِ
perinephrial	متعلق بِحَوَائِظِ الكُلْيَةِ	periorbital	مُحِيطٌ بِالْحِجَاجِ
perinephric	مُحِيطٌ بِالْكُلْيَةِ؛ حَوْلَ الكُلْيَةِ	periorbital membrane	الغِشَاءُ الْمُحِيطُ بِالْحِجَاجِ
perinephric capsule (capsula adiposa renis)	المُحَفِّظَةُ حَوْلَ الكُلْيَةِ (مُحَفِّظَةُ الكُلْيَةِ الشَّحِيمةُ)	periosteal	سِمْحَاقِي
		periosteal band (periosteal bone collar)	الشَّرِيطُ السِّمْحَاقِي (الطُّوقُ السِّمْحَاقِي لِلْعَظْمِ)
		periosteal bone	عَظْمٌ سِمْحَاقِي
		periosteal bone ring	الحَلَقَةُ السِّمْحَاقِيَّةُ لِلْعَظْمِ
		periosteal bud	بُرْعَمٌ سِمْحَاقِي
		periosteal lamella	صُفَاحَةٌ سِمْحَاقِيَّةُ
		periosteophyma	فُيْئَمَةٌ سِمْحَاقِيَّةُ
		periosteophyte	نَابِتَةٌ سِمْحَاقِيَّةُ
		periosteous	سِمْحَاقِي
		periotic	1. العَظْمُ الْمُحِيطُ بِالْأُذُنِ 2. حَوْلَ الْأُذُنِ

periotic cartilage	الغُضْرُوفُ حَوْلَ الأُذُنِ	perirectal	مُحِيطٌ بِالمُسْتَقِيمِ
periotic duct (aqueductus cochleae)	القَنَاةُ المُحِيطَةُ	perirenal	مُحِيطٌ بِالكَلْيَةِ؛ حَوْلَ الكَلْيَةِ
periotic wall	بالأُذُنِ (المَسَالُ القَوَيعِي) جِدَارُ الحَوَيْصِلَةِ الأُذُنِيَّةِ	perirenal arterial arcade	القَوَسَاءُ الشَّرْيَانِيَّةُ حَوْلَ الكَلْيَةِ
periovular	مُحِيطٌ بِالبَيْضَةِ	perirhinal	مُحِيطٌ بِالْأَنْفِ
peripancreatic	مُحِيطٌ بِالبَنكرياسِ	perisinuous	مُحِيطٌ بِالجَيْبِ
peripapillary	مُحِيطٌ بِالحَلِيمَةِ (البَصْرِيَّةِ)	perisplanchnic	مُحِيطٌ بِالأَحْشَاءِ
peripenial	مُحِيطٌ بِالقَضْبِ	perisplenic	مُحِيطٌ بِالطَّحَالِ
periphacus (lens capsule)	يُحْفَظَةُ العَدَسَةِ	perispondylic	مُحِيطٌ بِالفَقْرَةِ
peripharyngeal	مُحِيطٌ بِالبَلْعُومِ	peristomatous, peristomial	مُحِيطٌ بِالفَمِ
peripharyngeal space (retropharyngeal space)	الْحَيَازُ المُمِيطُ بِالبَلْعُومِ (الْحَيَازُ خَلْفَ البَلْعُومِ)	peristriate	مُحِيطٌ بِالقَشْرَةِ المُمِطَّةِ؛ حَوْلَ القَشْرَةِ المُمِطَّةِ
peripherad	مُتَّحَةً نَحْوَ المُحِيطِ	peristriate area	البَاحَةُ حَوْلَ القَشْرَةِ المُمِطَّةِ
peripheral	مُحِيطِي	peristrumous	مُحِيطٌ بِالدَّرَقِ
peripheral artery	شَرِيَانٌ مُحِيطِي	peritarsal	مُحِيطٌ بِتَرْسِ الجَفْنِ؛ حَوْلَ تَرْسِ الجَفْنِ
peripheral cavity	تَحْوِيفٌ مُحِيطِي	peritarsal network	الشَّبَكَةُ حَوْلَ تَرْسِ الجَفْنِ
peripheral lamella	صُفَاخَةٌ مُحِيطِيَّة	peritendineum TA	عِندُ الوَتَرِ
peripheral layer	الطَّبَقَةُ المُحِيطِيَّةُ (للطبقة الخارجية لقشرة المخ)	peritendinous	مُحِيطٌ بِالْوَتَرِ
peripheral nerve	عَصَبٌ مُحِيطِي	peritenon	خَوَائِظُ الوَتَرِ
peripheral nervous system	الجِهَازُ العَصْبِيُّ المُحِيطِي	peritenoneum	عِندُ الوَتَرِ
periphcal vein	وَرِيدٌ مُحِيطِي	perithoracic	مُحِيطٌ بِالصَّدْرِ
peripheral wall	الجِدَارُ المُحِيطِي	peritone-	سَابِقَةٌ بِمعنى الصَّفَاقِ
Peripheral nerve	عَصَبٌ مُحِيطِي	peritoneal	صِفَاقِي
peripheric	مُحِيطِي	peritoneal cavity	جَوْفُ الصَّفَاقِ
peripherocentral	مُحِيطِي مَرَكَزِي	peritoneal mouse	فَأَرَةُ الصَّفَاقِ (تَكَلُّسٌ صِفَاقِي)
peripheroneural	عَصْبِي مُحِيطِي	peritoneal sac	الكَيْسُ الصَّفَاقِي
periplasmic space	الْحَيَازُ المُحِيطُ بِالعُشَاءِ الهَيُولِي	peritoneal space	الْحَيَازُ الصَّفَاقِي
peripleural	مُحِيطٌ بِالجَنَبَةِ	peritoneo-	سَابِقَةٌ بِمعنى الصَّفَاقِ
peripolar	مُحِيطٌ بِالْقُطْبِ	peritoneovenous	صِفَاقِي وَرِيدِي
peripolar zone	الْمِنْطَقَةُ المُحِيطَةُ بِالقُطْبِ	peritoneum TA	الصَّفَاقِ
periproctal, periproctic	مُحِيطٌ بِالمُسْتَقِيمِ	peritoneum parietale anterius TA	الصَّفَاقُ الجِدَارِيُّ الأَمَامِي
periprostatic	مُحِيطٌ بِالبَرُوسَتَانَةِ	peritoneum parietale TA	الصَّفَاقُ الجِدَارِيُّ
peripylic (periportal)	مُحِيطٌ بِوَرِيدِ البَابِ	peritoneum urogenitale TA	الصَّفَاقُ البُولِيُّ التَّنَاسُلِي
peripyloric	مُحِيطٌ بِالبَوَابِ	peritoneum viscerale TA	الصَّفَاقُ الحَشَرِي
periradicular	مُحِيطٌ بِالجَذْرِ	peritonsillar	مُحِيطٌ بِاللُّوزَةِ؛ حَوْلَ اللُّوزَةِ
		peritonsillar area	البَاحَةُ حَوْلَ اللُّوزَةِ

peritracheal	مُحِيطٌ بِالرُّغَامَى	perivertebral	مُحِيطٌ بِالْفَقَّارِ
peritrochanteric	مُحِيطٌ بِالْمُدُورِ	perivesical	مُحِيطٌ بِالْمَثَانَةِ
peritubal	مُحِيطٌ بِالْبُوقِ	perivesicular	مُحِيطٌ بِالْحَوَيْصَلَةِ
perityphlic (periceal)	مُحِيطٌ بِالْأَعْوَرِ	perivesiculitis	الْتِهَابُ حَوَائِطِ الْحَوَيْصَلَةِ
periumbilical	مُحِيطٌ بِالسُّرَّةِ	perivisceral	مُحِيطٌ بِالْأَحْشَاءِ
periungual	مُحِيطٌ بِالظُّفْرِ	perivisceritis (perisplanchnitis)	الْتِهَابُ حَوَائِطِ الْأَحْشَاءِ
periueteral, periureteric	مُحِيطٌ بِالحَالِبِ	perivulvar	مُحِيطٌ بِالْفَرْجِ
perivascular	مُحِيطٌ بِالْوَعَاءِ؛ حَوْلِ الْوَعَاءِ	Perlia's nucleus	نَوَآءُ بِيرْلِيَا (لِلْعَصَبِ الْمَحْرُكِ لِلْعَيْنِ)
perivascular channel	القَنَاةُ حَوْلِ الْوَعَاءِ	permanent	دَائِمٌ
perivascular sheath	الْغِمْدُ الْمُحِيطُ بِالْوَعَاءِ	permanent cartilage	عُضْرُوفٌ دَائِمٌ
perivascular space	الْحَيْزُ الْمُحِيطُ بِالْأَوْعِيَةِ	permeatal	بَطْرَيْنِ الصَّمَاخِ
perivenous	مُحِيطٌ بِالْوَرِيدِ	perone (fibula TA)	الشَّطْبِيَّةُ
periventricular	مُحِيطٌ بِالْبُطَيْنِ	peroneal	شَطْبُونِي
periventricular gray substance	المَادَّةُ السَّنَجَابِيَّةُ	peroneal artery	السَّرْيَانُ الشَّطْبُونِي
	المُحِيطَةُ بِالْبُطَيْنِ	peroneal incisure of tibia (incisura fibularis)	
periventricular system	الْجُمْلَةُ الْمُحِيطَةُ بِالْبُطَيْنِ	tibiae)	النُّلْمَةُ الشَّطْبُونِيَّةُ لِلظُّلُوبِ



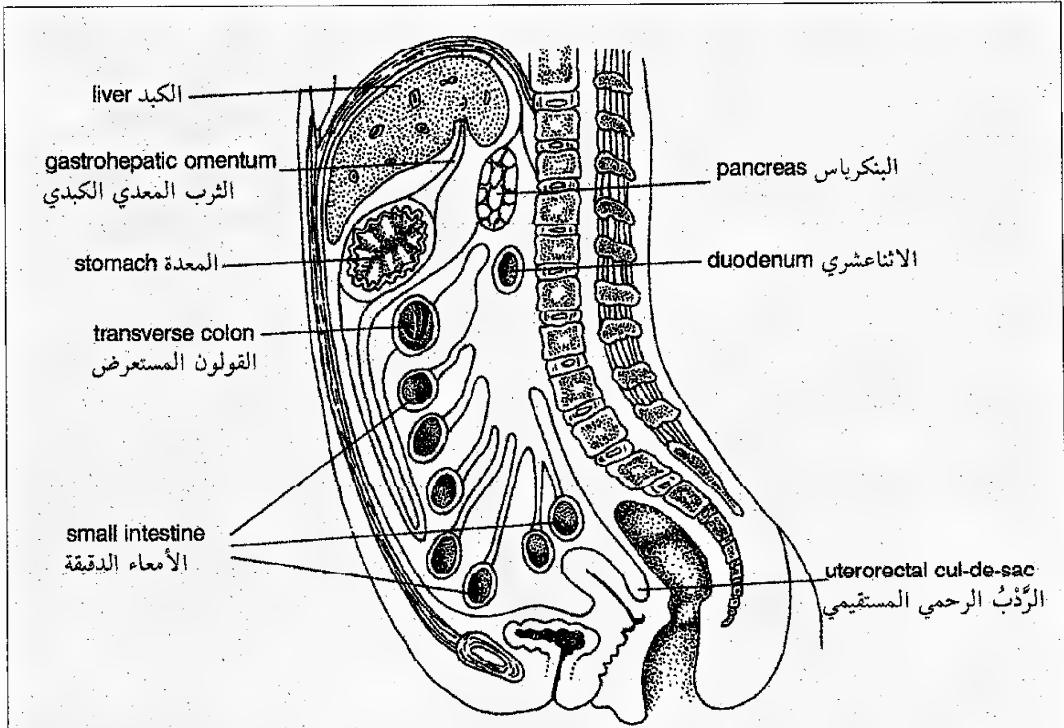

الصفاق (في مقطع سهمي للبطن) (peritoneum (sagittal section of the abdomen)

- peroneal spine of os calcis (trochlea peronealis calcanei) الشَّوْكَةُ الشَّطْوِيَّةُ لعَظْمِ الْعَقِبِ (البَكَرَةُ الشَّطْوِيَّةُ) لعَظْمِ الْعَقِبِ
- peroneal tubercle (trochlea fibularis calcanei TA) الحُدْبِيَّةُ الشَّطْوِيَّةُ (البَكَرَةُ الشَّطْوِيَّةُ) لِلْعَقَبِ
- peroneocalcaneus** شَطْوِيٌّ عَقَبِيٌّ
- peroneocalcaneus externus العَصَلَةُ الشَّطْوِيَّةُ الْعَقَبِيَّةُ الظَّاهِرَةُ
- peroneocalcaneus internus العَصَلَةُ الشَّطْوِيَّةُ الْعَقَبِيَّةُ الْغَائِرَةُ
- peroneocuboides** العَصَلَةُ الشَّطْوِيَّةُ الرَّدِيَّةُ
- peroneotibial** (tibiofibular) شَطْوِيٌّ ظَنْبَوِيٌّ
- peroneotibialis** (fibulotibialis muscle) العَصَلَةُ الشَّطْوِيَّةُ الظَّنْبَوِيَّةُ
- peroneus** شَطْوِيٌّ
- peroneus accessorius العَصَلَةُ الشَّطْوِيَّةُ الْإِضَائِيَّةُ
- peroneus accessorius digiti minimi العَصَلَةُ الشَّطْوِيَّةُ الْإِضَائِيَّةُ لِإِنْصَرِاقِ الْقَدَمِ
- peroneus accessorius quartus العَصَلَةُ الشَّطْوِيَّةُ الْإِضَائِيَّةُ لِإِنْصَرِاقِ الْقَدَمِ
- perpendicular** مُعَامِدٌ
- perpendicular layer of ethmoid bone الطَّبَقَةُ الْمُعَامِدَةُ لِلْعَظْمِ الْغَرْبَالِيِّ
- perpendicular line خَطٌّ مُعَامِدٌ
- perpendicular plate صَفِيحَةٌ مُعَامِدَةٌ
- perpendicular plate of ethmoid bone الصَّفِيحَةُ الْمُعَامِدَةُ لِلْعَظْمِ الْغَرْبَالِيِّ
- perpendicular plate of palatine bone الصَّفِيحَةُ الْمُعَامِدَةُ لِلْعَظْمِ الْحَنَكِيِّ
- persistent** مُسْتَدِيمٌ
- persistent craniopharyngeal duct الْقَنَاةُ الْقَحْفِيَّةُ الْبُلْعُومِيَّةُ الْمُسْتَدِيمَةُ
- persistent ductus arteriosus قَنَاةُ شِرْيَاقِيَّةٌ مُسْتَدِيمَةٌ
- persistent mesonephric duct قَنَاةُ الْكُلُورَةِ الْجَنِينِيَّةِ الْمَوْسَطَةِ الْمُسْتَدِيمَةِ
- persistent ostium primum الْفُوهَةُ الْأَوَّلِيَّةُ الْمُسْتَدِيمَةُ
- (نَشْوَةُ خَلْقِيٍّ قَلْبِيٍّ)
- persistent thyroglossal duct الْقَنَاةُ الدَّرَوِيَّةُ اللَّسَانِيَّةُ الْمُسْتَدِيمَةُ
- pes** [pl. pedes] قَدَمٌ [ج: أَقْدَامٌ]
- pes anserinus (plexus parotideus nervi facialis) رِجْلُ الْوَرْدِ (1). الضَّغِيرَةُ النَكَفِيَّةُ لِلْعَصَبِ الْوَجْهِيِّ 2. الْمَغْرَزُ الْمَشْتَرَكُ لِأَوْتَارِ الْعَضَلَاتِ الْخِيَاطِيَّةِ وَالنَّاحِلَةِ وَالْوَرْتِيَّةِ الصَّفِيَّةِ
- pes cavus قَدَمٌ جَوْفَاءٌ (قَدَمٌ عَالِيَةُ النَّفْسِ)
- petiolate, petiolated, petioled** مُعْتَقٌ مُعْتَقٌ
- Petit's canal** (spatia zonularia) قَنَاةُ بوتي (الْحَيِزُّ الظُّلُفِيُّ)
- Petrequin's ligament** رِبَاطٌ بِتْرُوكَانَ (الْجُزْءُ النَّحِينُ لِلْمُخَفَّقَةِ الصُّدْغِيَّةِ الْفَكِّيَّةِ)
- petro-** سَابِقَةٌ بِمَعْنَى صَخْرِيٍّ
- petro-occipital صَخْرِيٌّ قَدَالِيٌّ
- petro-occipital synchondrosis الْإِلْتِحَامُ الْعُضْرُوفِيُّ الصَّخْرِيُّ الْقَدَالِيَّ
- petrobasilar** صَخْرِيٌّ قَاعِدِيٌّ
- petrobasilar suture (synchondrosis petro-occipitalis) الدَّرَزُ الصَّخْرِيُّ الْقَاعِدِيَّ (الْإِلْتِمَامُ الْعُضْرُوفِيُّ) الصَّخْرِيُّ الْقَدَالِيَّ
- petroccipital** صَخْرِيٌّ قَدَالِيٌّ
- petromastoid** 1. صَخْرِيٌّ خُشَائِيٌّ 2. صَخْرَةُ الْخُشَاءِ
- petromastoid canal الْقَنْنُ الصَّخْرِيُّ الْخُشَائِيَّ
- petromastoid fissure الشَّقُّ الصَّخْرِيُّ الْخُشَائِيَّ
- petrooccipital** صَخْرِيٌّ قَدَالِيٌّ
- petrooccipital articulation الْمَفْصِلُ الصَّخْرِيُّ الْقَدَالِيَّ
- petrooccipital fissure الشَّقُّ الصَّخْرِيُّ الْقَدَالِيَّ
- petropharyngeus** الْعَصَلَةُ الصَّخْرِيَّةُ الْبُلْعُومِيَّةُ
- petrosa** (pars petrosa ossis temporalis) الصَّخْرَةُ (الْجُزْءُ) الصَّخْرِيُّ لِلْعَظْمِ الصُّدْغِيِّ
- petrosal** صَخْرِيٌّ
- petrosal artery الشَّرْيَاقُ الصَّخْرِيُّ
- petrosal bone (pars petrosa ossis temporalis) الْعَظْمُ الصَّخْرِيُّ (الْجُزْءُ الصَّخْرِيُّ لِلْعَظْمِ الصُّدْغِيِّ)
- petrosal fossa (fossula petrosa) الْحُفْرَةُ الصَّخْرِيَّةُ

	(المُفَيَّرَةُ الصَّخْرِيَّة)
petrosal ganglion	العُقْدَةُ الصَّخْرِيَّة
petrosal nerve	العَصَبُ الصَّخْرِي
petrosal process	التَّوَرُّ الصَّخْرِي
petrosal sinuses	الجُيُوبُ الصَّخْرِيَّة
petrosalpingostaphylinus (musculus levator veli palatini)	الصَّخْرِيَّةُ النَّفِيرِيَّةُ اللَّهَوِيَّةُ (العَصَلَةُ الرَّابِعَةُ لَشِرَاعِ الحَنَكِ)
petrosomastoid	1. صَخْرِيٌّ حُشَائِي 2. فِخْفُ الأُذُن
petrospheno-occipital suture of Gruber (fissura petro-occipitalis)	الدَّرَزُ الصَّخْرِيُّ الوَتْدِيُّ القَذَالِيُّ بحسبِ غَرِيرِ (السَّقِّ الصَّخْرِيَّ القَذَالِي)
petrosphenobasilar suture (synchondrosis petro-occipitalis)	الدَّرَزُ الصَّخْرِيُّ الوَتْدِيُّ القَاعِيَّ (الانِحَامُ الغُضْرُوفِيُّ الصَّخْرِيُّ القَذَالِي)
petrosphenoid, petrosphenoidal	صَخْرِيٌّ وَتْدِي
petrosphenoidal fissure	السَّقُّ الصَّخْرِيُّ الوَتْدِي
petrosquamosal	صَخْرِيٌّ صَدْفِي
petrosquamosal fissure	السَّقُّ الصَّخْرِيُّ الصَّدْفِي
petrosquamous	صَخْرِيٌّ صَدْفِي
petrosquamous fissure	السَّقُّ الصَّخْرِيُّ الصَّدْفِي
petrosquamous suture	الدَّرَزُ الصَّخْرِيُّ الصَّدْفِي
petrostaphylinus (musculus levator veli palatini)	الصَّخْرِيَّةُ اللَّهَوِيَّةُ (العَصَلَةُ الرَّابِعَةُ لَشِرَاعِ الحَنَكِ)
petrotympanic	صَخْرِيٌّ طَبْلِي
petrotympanic fissure	السَّقُّ الصَّخْرِيُّ الطَّبْلِي
petrous	صَخْرِيٌّ
petrous bone (pars petrosa ossis temporalis)	العَظْمُ الصَّخْرِي (الجُزْءُ الصَّخْرِيُّ لِلْعَظْمِ الصَّدْفِي)
phagocytic system	جُئَلَةُ البَلْعَوِيَّاتِ
phalangeal	سَلَامِي
phalanges [sing. phalanx]	السَّلَامِيَّاتِ [ف: سَلَامِي]
phalanges digitorum manus TA	سَلَامِيَّاتُ أَصَابِعِ اليَدِ
phalanges digitorum pedis TA	سَلَامِيَّاتُ أَصَابِعِ القَدَمِ

phalanges of fingers	سَلَامِيَّاتُ أَصَابِعِ اليَدِ
phalangophalangeal	سَلَامِيٍّ سَلَامِيٍّ
phalanx TA	سَلَامِي
phalanx distalis digitorum manus TA	السَّلَامِي
phalanx distalis digitorum pedis TA	القَاصِيَّةُ لِأَصْبَعِ اليَدِ
phalanx media digitorum manus TA	السَّلَامِي
phalanx media digitorum pedis TA	القَاصِيَّةُ لِأَصْبَعِ القَدَمِ
phallic	وَدْرِي (قَضِييٌّ أَوْ بَطْرِي؛ وَوَدْرَةٌ: القِطْعَةُ مِنَ اللَّحْمِ وَطَلَقَ عَلَى القَضِيْبِ وَالبَطْرِ مِثْلَ اللِّغَةِ)
phalloid	شَبِيهٌ بِالْقَضِيْبِ
pharyngeal	بَلْعُومِيٍّ
pharyngeal aponeurosis	السَّفَاقُ البَلْعُومِي
pharyngeal artery	الشَّرِيَانُ البَلْعُومِي
pharyngeal bursa	الجِرَابُ البَلْعُومِي
pharyngeal cavity	1. التَّجْوِيفُ البَلْعُومِي 2. جَوْفُ البَلْعُومِ
pharyngeal crest of occipital bone (tuberculum pharyngeum)	العَرَفُ البَلْعُومِي لِلْعَظْمِ القَذَالِي (الحَنَئِيَّةُ البَلْعُومِيَّة)
pharyngeal groove	التَّلَمُ البَلْعُومِي
pharyngeal ligament	الرِّبَاطُ البَلْعُومِي (رِفَاءُ البَلْعُومِ)
pharyngeal membrane (buccopharyngeal membrane)	الغِشَاءُ البَلْعُومِي (الغِشَاءُ الشَّدْفِي البَلْعُومِي)
pharyngeal opening of auditory tube (ostium pharyngeum tubae auditiva)	الْفُتْحَةُ البَلْعُومِيَّةُ لِلتَّغْيِيرِ (الفُؤَمَةُ البَلْعُومِيَّةُ لِلتَّغْيِيرِ)
pharyngeal orifice of auditory tube	الفُؤَمَةُ البَلْعُومِيَّةُ لِلتَّغْيِيرِ
pharyngeal pituitary (neurohypophysis)	التَّخَايِيَّةُ البَلْعُومِيَّةُ (التَّخَايِيَّةُ العَصَبِيَّة)
pharyngeal plate (pharyngeal membrane)	الصَّفِيحَةُ البَلْعُومِيَّةُ (الغِشَاءُ البَلْعُومِي)

pharyngeal plexus	الضَّفِيرَةُ البُلْعُومِيَّةُ	pharyngolaryngeal	بُلْعُومِيٌّ حَنَجَرِيٌّ
pharyngeal plexus of vagus nerve	الضَّفِيرَةُ البُلْعُومِيَّةُ لِلْعَصَبِ المَبْهَمِ	pharyngolaryngeal cavity	الجَوْفُ البُلْعُومِيُّ الحَنَجَرِيٌّ
pharyngeal pouch	الجَيْبَةُ البُلْعُومِيَّةُ	pharyngomaxillary	بُلْعُومِيٌّ فَكِّيٌّ عُلُويٌّ
pharyngeal pouches	الجَيْبَاتُ البُلْعُومِيَّةُ	pharyngomaxillary space	الْحَيَازُ البُلْعُومِيُّ الفَكِّيُّ العُلُويُّ
pharyngeal recess	الرَّدْبُ البُلْعُومِيٌّ	pharyngonasal	بُلْعُومِيٌّ أَنْفِيٌّ
pharyngeal reflex	الْمُنْعَكِسُ البُلْعُومِيٌّ	pharyngonasal cavity	الجَوْفُ البُلْعُومِيُّ الأنْفِيُّ
pharyngeal ridge	الْحَرْفُ البُلْعُومِيٌّ	pharyngopalatine	حَنَكِيٌّ بُلْعُومِيٌّ
pharyngeal slit	قَلْعَةٌ بُلْعُومِيَّةٌ	pharyngopalatine muscle	الْمُضَلَّةُ الحَنَكِيَّةُ البُلْعُومِيَّةُ
pharyngeal spine (tuberculum pharyngeum)	السُّوَكَةُ البُلْعُومِيَّةُ (الْحُدْبَةُ البُلْعُومِيَّةُ)	pharyngotracheal	بُلْعُومِيٌّ رُغَامِيٌّ
pharyngeal tonsil	لَوْزَةٌ بُلْعُومِيَّةٌ	pharyngotracheal canal	النَّقْطُ البُلْعُومِيُّ الرُّغَامِيٌّ
pharyngeal tubercle	الحُدْبَةُ البُلْعُومِيَّةُ	pharyngotympanic	بُلْعُومِيٌّ طَبْلِيٌّ
pharyngeal tunic (fascia pharyngobasilaris)	الْغِلَالَةُ البُلْعُومِيَّةُ (الْغِلَافَةُ البُلْعُومِيَّةُ القَاعِيَّةُ)	pharyngotympanic groove	النَّحْمُ البُلْعُومِيُّ الطَّبْلِيُّ
pharyngeus (pharyngeal)	بُلْعُومِيٌّ	pharyngotympanic tube (Eustachian tube)	النْفِيرُ
pharyngo-	سَابِقَةٌ بِمَعْنَى بُلْعُومِيٍّ	phatnoma (tooth socket)	سِنٌّ السِّنِّ
pharyngo-oral	بُلْعُومِيٌّ فَمَوِيٌّ	Philips' muscle	عَضَلَةُ فِيلِيْس (فِي المَعَصِمِ)
pharyngo-oral cavity	الجَوْفُ البُلْعُومِيُّ الفَمَوِيٌّ	philtral ridge	حَرْفُ الشَّرَةِ
pharyngobasilar	بُلْعُومِيٌّ قَاعِيٌّ	philtrum TA	قَتْرَةٌ (التَّلَمُ العمودي فِي أَوْسَاطِ الشِّفَةِ العُلُويَّةِ)
pharyngobasilar aponeurosis	الْغِلَافَةُ البُلْعُومِيَّةُ القَاعِيَّةُ	phlebo-	سَابِقَةٌ بِمَعْنَى وَرِيدٍ
pharyngobasilar coat	الْغِلَالَةُ البُلْعُومِيَّةُ القَاعِيَّةُ	phlebo-	وَرِيدِيٌّ السَّخْلُ؛ وَرِيدِيٌّ البَيْتَةُ
pharyngobasilar fascia	الْغِلَافَةُ البُلْعُومِيَّةُ القَاعِيَّةُ	phonophores (ossicula auditus)	العَظْمِيَّاتُ السَّمْعِيَّةُ
pharyngobasilar tunic (pharyngobasilar fascia)	الْغِلَالَةُ البُلْعُومِيَّةُ القَاعِيَّةُ (الْغِلَافَةُ البُلْعُومِيَّةُ القَاعِيَّةُ)	phren	الْحِجَابُ
pharyngobranchial	بُلْعُومِيٌّ خَيْشُومِيٌّ	phrenic	حِجَابِيٌّ
pharyngobranchial duct	القَنَاةُ البُلْعُومِيَّةُ الخَيْشُومِيَّةُ	phrenic ampulla	الْأَمْبُولَةُ الحِجَابِيَّةُ (لِلدَّرِي)
pharyngoepiglottic, pharyngoepiglottidean	بُلْعُومِيٌّ لِسَانٍ مَرْمَارِيٍّ	phrenic artery	الشَّرْيَانُ الحِجَابِيٌّ
pharyngoepiglottic arch (arcus palatopharyngeus)	قَوْسٌ بُلْعُومِيٌّ لِسَانٍ مَرْمَارِيٍّ (القَوْسُ السَّكَنِيَّةُ البُلْعُومِيَّةُ) TA	phrenic center (centrum tendineum)	مَرْكَزُ الحِجَابِ (الْمَرْكَزُ الوُتْرِيُّ)
pharyngoepiglottic fold	الطَّيَّةُ البُلْعُومِيَّةُ اللِّسَانِ مَرْمَارِيَّةٌ	phrenic nerve	العَصَبُ الحِجَابِيٌّ
pharyngoesophageal	بُلْعُومِيٌّ مَرِيئِيٌّ	phrenic nucleus of ventral column of spinal cord	النُّوَّةُ الحِجَابِيَّةُ لِلْعَمُودِ البَطْنَانِيِّ لِلنُّخَاعِ
pharyngoesophageal sphincter	المَصْرَةُ البُلْعُومِيَّةُ المَرِيئِيَّةُ	phrenic plexus (plexus phrenicus)	الضَّفِيرَةُ الحِجَابِيَّةُ
		phrenic vein	الْوَرِيدُ الحِجَابِيٌّ
		phrenico-	سَابِقَةٌ بِمَعْنَى الحِجَابِ
		phrenicocolic	حِجَابِيٌّ قَوْلُونِيٌّ
		phrenicocolic ligament	الرِّبَاطُ الحِجَابِيُّ القَوْلُونِيُّ
		phrenicoesophageal	حِجَابِيٌّ مَرِيئِيٌّ

phrenicogastric	حِجَابِيٌّ مَعْدِيّ	pia	حَنُون
phrenicolienal	1. حِجَابِيٌّ طِحَالِيّ 2. حِجَابِيٌّ قَوْلُونِيّ طِحَالِيّ	pia-arachnoid (leptomeninges)	الْحَنُونُ الْعَنْكَبُوتِيَّةُ (السَّحَابَا الرَّيْقَةِ)
phrenicolienal ligament	الرِّبَاطُ الْحِجَابِيُّ الْقَوْلُونِيّ الطِّحَالِيّ	pia-arachnoid membrane	الْغِشَاءُ الْحَنُونِيُّ الْعَنْكَبُوتِيّ
phrenicomediastinal	حِجَابِيٌّ مَنَصِفِيّ	pia-arachnoid space (subarachnoid space)	الْحَيِزُّ الْحَنُونِيُّ الْعَنْكَبُوتِيّ (الْحَيِزُّ تَحْتَ الْعَنْكَبُوتِيَّةِ)
phrenicomediastinal recess of pleura	الرَّدْبُ الْحِجَابِيُّ الْمَنَصِفِيُّ لِلْجَنْبَةِ	pia-glia	الْحَنُونُ الدُّبِّيَّةُ
phrenicopleural	حِجَابِيٌّ جَنْبِيّ	pia-glial membrane	الْغِشَاءُ الْحَنُونِيُّ الدُّبِّيّ
phrenicopleural fascia	الْأَلْفَافَةُ الْحِجَابِيَّةُ الْجَنْبِيَّةُ	pia-intima (pia-glia)	الْحَنُونُ الْبِطَانِيَّةُ (الْحَنُونُ الدُّبِّيَّةُ)
phrenicosplenic	حِجَابِيٌّ طِحَالِيّ	pia mater	الْأُمُّ الْحَنُونُ
phrenicosplenic ligament (ligamentum splenorenale)	الرِّبَاطُ الْحِجَابِيُّ الطِّحَالِيّ (الرِّبَاطُ الطِّحَالِيّ) (الْكُلُونِيّ)	pial	حُنُونِيّ
phrenocolic	حِجَابِيٌّ قَوْلُونِيّ	pial funnel	قَمْعٌ حُنُونِيّ
phrenocolic ligament	الرِّبَاطُ الْحِجَابِيُّ الْقَوْلُونِيّ	pial sheath	الْعِمْدُ الْحُنُونِيّ
phrenocostal	حِجَابِيٌّ ضِلْعِيّ	piamatral	حُنُونِيّ
phrenocostal space	الْحَيِزُّ الْحِجَابِيُّ الضِّلْعِيّ	piarachnoid (leptomeninges)	الْحَنُونُ الْعَنْكَبُوتِيَّةُ (السَّحَابَا الرَّيْقَةِ)
phrenogastric	حِجَابِيٌّ مَعْدِيّ	Piersol's point (dorsal point)	نُقْطَةُ بِيرْزُول (النقطة الْفَهْرَانِيَّةُ)
phrenglottic	حِجَابِيٌّ مِرْمَارِيّ	pigment	صِبَاغ
phrenopericardial	حِجَابِيٌّ تَأْمُورِيّ	pigment seam	الرِّفَاءُ الصَّبَاغِيّ (فِي الْفَرْجَةِ)
phrenopericardial angle	الرَّائِوِيَّةُ الْحِجَابِيَّةُ التَّأْمُورِيَّةُ	pigmented	مُصْطَلَعٌ
phrenosplenic	حِجَابِيٌّ طِحَالِيّ	pigmented layer of ciliary body	الطَّبَقَةُ الْمُصْطَلَعَةُ لِلْجِسْمِ الْهَدْيِيّ
phyllode, phylloid	وَرَقِيّ الشَّكْل	pigmented layer of cycball	الطَّبَقَةُ الْمُصْطَلَعَةُ لِلْمُقَلَّةِ
physiognomonic	سَخْنَةُ تَنْبِيرِيَّةٌ، بِأَعْلَى الْوَجْهِ	pigmented layer of iris	الطَّبَقَةُ الْمُصْطَلَعَةُ لِلْفَرْجَةِ
physiognomonic anatomy	التَّشْرِيحُ التَّنْبِيرِيّ	pigmented layer of retina	الطَّبَقَةُ الْمُصْطَلَعَةُ لِلشَّبَكِيَّةِ
physiognomonic upper face index	مَنْسَبُ سَخْنَةِ أَعْلَى الرَّجْه	pigmented line of the cornea	خُطُوطُ الْقَرْنِيَّةِ الْمُتَمَصِّبَةِ
physiologic, physiological	فَرْيُولُوجِيّ	pigmy	قَرْمٌ
physiologic cup (excavatio disci TA)	الْأَلْفَجُ الْفَرْيُولُوجِيّ (لِجَفِّ الْقُرْصِ الْبَصَرِيّ)	Pignet index	مَنْسَبٌ بِيْنِيَّةٍ (مَنْسَبُ سَيْطِ الْمَدَرِ لِمَلُولِ الْجِسْمِ)
physiologic dead space	الْحَيِزُّ الْهَامِدُ الْفَرْيُولُوجِيّ	pila [pl. pilae]	عُمْدَةٌ [ج: عُمَد]
physiological anatomy	التَّشْرِيحُ الْفَرْيُولُوجِيّ	pila scapulae (margo lateralis scapulae)	عُمْدَةُ الْكَتِفِ (الْحَافَةُ الْوُحْشِيَّةُ لِلْكَتِفِ)
physiologicoanatomical	فَرْيُولُوجِيّ تَشْرِيجِيّ	pilae [sing. pila]	عُمْدٌ [ف: عُمْدَةٌ]
physiology	فَرْيُولُوجِيَا	pilar, pilary	شَعْرِيّ
physis	أَنْوَمِيَّةٌ (قَسْمُ الْعَظْمِ الطَّوِيلِ حَيْثُ يَحْدُثُ نُمُوهُ الطَّوِلَانِيّ)	pilaster of Broca (linea aspera femoris)	عِضَادُ بْرُوكَا

	(الْحَظُّ الْخَيْشُ الْفَخْلِي)	الحفرة الكمثرية	piriform fossa (recessus piriformis)
pilial	شعري	(الرذب الكمثري) (في الحنجرة)	
pillar	عماد	الفص الكمثري	piriform lobe
pillar of Corti's organ	عماد عضو كورتني	العضلة الكمثرية	piriform muscle
pillar of scapula (margo lateralis scapulae)	عماد	عصب الكمثرية	piriform nerve
	الكثيف (الحافة الوحشية للكثيف)	piriform neuronal layer (stratum neuronorum)	
pillion	مؤلف	الطبقة العصبونية الكمثرية الشكل	piriformium)
pillow	وسادة	الفتحة الكمثرية	piriform opening
pilo-	سابقة بمعنى الشعر	الرذب الكمثري (في البلعوم)	piriform recess
pilomotor nerve	العصب المؤقت للشعر	مثلث Pirogoff's triangle (hypoglossohyoid triangle)	
pilosebaceous follicle	جريب شعري زهمي	بيروغوف (المثلث تحت اللسان الأيمن)	
pilous (pilose)	شعري؛ أشعر	العضلة المحمية الحلقية	pisiannularis
pilus [pl. pili]	شعرة [ج: أشمار]	1. العظم الجمجمي 2. جمجمي	pisiform (pisiform bone)
Pinaud's triangle (hypoglossohyoid triangle)	مثلث بينو	الشكل	
	(المثلث تحت اللسان الأيمن)	العظم الجمجمي	pisiform bone (os pisiforme TA)
pineal	صنوبري؛ متعلق بالجسم الصنوبري	جمجمي الشكل	pisiformis
pineal body	الجسم الصنوبري	العضلة المحمية السنية	pisimetacarpus
pineal gland (pineal body)	الغدة الصنوبرية (الجسم الصنوبري)	المفصل الجمجمي الإسفنجي	pisocuneiform articulation
		جمجمي كلابي	pisohamate
pinical organ (pinical body)	العضو الصنوبري (الجسم الصنوبري)	الرباط الجمجمي الكلابي	pisohamate ligament
		جمجمي سنعي	pisometacarpal
pineal peduncle	سويقة الصنوبرية	الرباط الجمجمي السنعي	pisometacarpal ligament
pineal recess	الرذب الصنوبري	جمجمي مثلثي	pisotriquetral
pineal stalk	السويقة الصنوبرية	جمجمي كلابي	pisouncinate
pineal ventricle	البطين الصنوبري	pisouncinate ligament (ligamentum)	
pinguicula, pinguicula	شحمة	الرباط الجمجمي الكلابي	pisohamatum)
pinhole	ثقب الدبوس	وهذه	pit
piniform, piriform	مخروطي الشكل	حفرة بنية وهليّة	pit cavity
pinna (auricula)	صنوان الأذن	وهذه المعدة	pit of the stomach (fossa epigastrica)
pinna (auricular)	صواني؛ متعلق بصنوان الأذن	(الحفرة الشرسوفية)	
pinnate	ريشي الشكل	قردوجي (شبيه بالقرد)	pithecoïd
pinus (pineal body)	الجسم الصنوبري	النخامية	pituitarium
piriform, piriformis	كمثري الشكل	النخامية الأمامية	pituitarium anterius
piriform aperture	الفتحة الكمثرية	النخامية الخلفية	pituitarium posterius
piriform area	الباحة الكمثرية	النخامية الكاملة	pituitarium totem
piriform cortex	القشرة الكمثرية	النخامية	pituitary

pituitary body	الجِسْمُ النُّخَامِيّ	Broadbent-Bolton plane	مُسْتَوَى برو دسنت-بولتون
pituitary fossa	الحُفْرَةُ النُّخَامِيَّةُ	Broca's plane (visual plane)	مُسْتَوَى بروكا (مُسْتَوَى الإِنْضَار)
pituitary gland	الغُدَّةُ النُّخَامِيَّةُ	buccolingual plane	المُسْتَوَى الشَّدْقِيّ اللِّسَانِيّ
pituitary membrane of nose (tunica mucosa nasi)	الغِشَاءُ النُّخَامِيّ لِلْأَنْفِ (الغِلَافَةُ الْمُخَاطِيَّةُ لِلْأَنْفِ)	cleavage plane	مُسْتَوَى التَّشَطُّر
pituitary portal system	الجُمْلَةُ البَابِيَّةُ النُّخَامِيَّةُ؛ الْجِهَازُ النُّخَامِيّ الْبَوَائِيّ	coronal plane (frontal plane)	المُسْتَوَى الْإِكْلِيلِيّ (المُسْتَوَى الْجَنْبِيّ)
pituitary stalk	السُّوقَةُ النُّخَامِيَّةُ	cove plane	مُسْتَوَى الْوَقِيرَةِ (فِي مُحَاطِظِ كَهْرَبِيَّةِ الْقَلْبِ)
pivot joint	مَفْصِلٌ صَائِرِيّ (مَفْصِلٌ يَدُورُ عَلَى مَحُورٍ)	cuspal plane	مُسْتَوَى الْحَدَبَاتِ [أَسْنَان]
placenta	المَشِيمَةُ	datum plane	المُسْتَوَى الْمُعْطَى
placental	مَشِيمِيّ	Daubenton's plane	مُسْتَوَى دُوَيْبِتُون
placental zone	الْمِنْطَقَةُ الْمَشِيمِيَّةُ	demarcation plane	مُسْتَوَى التَّارِيفِ
plana [sing. planum]	سُطُوح؛ مُسْتَوَيَات	eye-ear plane	المُسْتَوَى الْأُذُنِيّ الْعَيْنِيّ
plane	1. مُسْتَوَى 2. يَسْحَل [أَسْنَان] 3. سَطْح	facial planes	مُسْتَوَيَاتُ الْوُجْهِ
Addison's planes	مُسْتَوَيَاتٌ أَدِيسُون (مُسْتَوَيَاتٌ فِي الصِّدْرِ وَالْبَطْنِ)	fixation plane	مُسْتَوَى التَّثْبِيتِ
Aeby's plane	مُسْتَوَى آيبي (فِي الْقَحْفِ)	focal plane	المُسْتَوَى الْبُؤْرِيّ
auricular plane of sacral bone	السَّطْحُ الْأُذُنِيّ الشَّكْلُ لِلْعَظْمِ الْعُجْزِيّ	foundation plane	مُسْتَوَى الْأَسَاسِ
auriculo-orbital plane	المُسْتَوَى الْأُذُنِيّ الْحَجَاجِيّ	Frankfort horizontal plane	مُسْتَوَى فَرَانْكَفُورْتِ الْأُفْقِيّ
auriculoinfraorbital plane	المُسْتَوَى الْأُذُنِيّ تَحْتَ الْحَجَاجِيّ	frontal plane (coronal plane)	مُسْتَوَى الْجَنْبِيّ (المُسْتَوَى الْإِكْلِيلِيّ)
auriculonasal plane	المُسْتَوَى الْأُذُنِيّ الْأَنْفِيّ	guide plane (bite plane)	مُسْتَوَى دَلِيلِ (مُسْتَوَى الْمَضَّةِ)
axial plane	المُسْتَوَى الْمَحْوَرِيّ	Hensen's plane (H band)	مُسْتَوَى هِنْسِن (الشَّرِيطَةُ H فِي الْعَضَلَةِ)
axiobuccolingual plane	المُسْتَوَى الْمَحْوَرِيّ الشَّدْقِيّ اللِّسَانِيّ	Hodge's planes	مُسْتَوَيَاتُ هُودْج (فِي مَدْحَلِ الْحَوْضِ)
axiolabiolingual plane	المُسْتَوَى الْمَحْوَرِيّ الشَّقْوِيّ اللِّسَانِيّ	horizontal plane (transverse plane)	المُسْتَوَى الْأُفْقِيّ (المُسْتَوَى الْمُسْتَعْرِضِ)
axiomesiodistal plane	المُسْتَوَى الْمَحْوَرِيّ الْإِنْسِيّ الْقَاصِيّ	inlet plane (apertura pelvis superior)	مُسْتَوَى الْمَدْخَلِ (الْمَفْتَحَةُ الْحَوْصِيَّةُ الْعُلْوِيَّةُ)
Baer's planes	مُسْتَوَيَاتُ بَايِر (مُسْتَوَيَاتُ تَمَرٍ فِي الْاِقْوَاسِ الْوَجْنِيَّةِ)	intercristal plane (transtubercular plane)	المُسْتَوَى بَيْنَ الْعُرْفَيْنِ (المُسْتَوَى بَيْنَ الْحَدَبَتَيْنِ)
base plane	المُسْتَوَى الْقَاعِيّ	interparietal plane of occipital bone	المُسْتَوَى بَيْنَ الْعَظْمَيْنِ الْجِدَارِيَّيْنِ لِلْعَظْمِ الْقَدَالِيّ
bite plane	1. مُسْتَوَى الْإِطْبَاقِ 2. مُسْتَوَى الْعَضَّةِ	interspinal plane	المُسْتَوَى بَيْنَ الشُّوَكَتَيْنِ (الْخَرْقَفِيَّتَيْنِ)
Blumenbach's plane	مُسْتَوَى بَلُومِينْبَاخ (فِي قَاعَةِ الْقَحْفِ)	intertubercular plane	المُسْتَوَى بَيْنَ الْحَدَبَتَيْنِ (الْخَرْقَفِيَّتَيْنِ)
Bolton-nasion plane	مُسْتَوَى الْاَلْتِيْفِي لِتُولْتُون		

labiolingual plane المُسْتَوَى الإِطْبَاقِيّ
 Listing's plane مُسْتَوَى لِيستينغ (في العين)
 Ludwig's plane مُسْتَوَى لودفيغ (في الصدر)
 mandibular plane المُسْتَوَى الفَكِّي السُّفْلِيّ
 maxillary plane مُسْتَوَى الفَكِّ العُلَوِيِّ
 mean foundation plane المُسْتَوَى الوَسْطِيّ القَاعِيّ
 Meckel's plane مُسْتَوَى ميكل (في القحف)
 median-raphe plane مُسْتَوَى الرِّفَاءِ النَّاصِفِ
 median plane المُسْتَوَى النَّاصِفِ
 median sagittal plane المُسْتَوَى السَّهْجِيّ النَّاصِفِ
 mesiodistal plane المُسْتَوَى الإِنْسِيّ القَاصِي
 midepigastric plane مُسْتَوَى مُتَنَصِّفِ الشَّرْشُوفِ
 midpelvic plane (narrow pelvic plane) مُسْتَوَى مُتَنَصِّفِ الحَوْضِ (مُسْتَوَى الحَوْضِ الضَّيِّقِ)
 midsagittal plane (median plane) المُسْتَوَى السَّهْجِيّ النَّاصِفِ (المُسْتَوَى النَّاصِفِ)
 Morton's plane مُسْتَوَى مورتون (في القحف)
 narrow pelvic plane مُسْتَوَى الحَوْضِ الضَّيِّقِ
 nasion-postcondylare plane مُسْتَوَى الأَنْفَى-خَلْفَ اللَّقْمَةِ
 nuchal plane المُسْتَوَى القَفَوِيّ
 occipital plane المُسْتَوَى القَذَالِيّ
 occlusal plane (plane of occlusion) المُسْتَوَى الإِطْبَاقِيّ
 orbital plane (visual plane) المُسْتَوَى الحِجَاجِيّ (مُسْتَوَى الإِنْبَازِ)
 orbital plane of frontal bone المُسْتَوَى الحِجَاجِيّ لِلْعَظْمِ الجَبْهِيّ
 orientation plane المُسْتَوَى التَّوجِيهِيّ
 outlet plane مُسْتَوَى المَخْرَجِ
 palatal plane المُسْتَوَى الحَنَكِيّ
 paramedian plane المُسْتَوَى المُجَاوِرُ لِلنَّاصِفِ
 parasagittal plane المُسْتَوَى المُجَاوِرُ لِلْسَّهْجِيّ
 pelvic plane of outlet مُسْتَوَى مَخْرَجِ الحَوْضِ
 plane articulation مُفَصِّلُ مُسَطَّحٍ
 plane joint مُفَصِّلُ مُسَطَّحٍ

plane of occlusion المُسْتَوَى الإِطْبَاقِيّ
 plane of polarization مُسْتَوَى الاِسْتِطْبَاقِ
 plane of regard مُسْتَوَى التَّحْدِيقِ
 planes of reference مُسْتَوَايَاتُ مَرَجِعِيَّةٍ
 popliteal plane of femur (facies poplitea femoris) السَّطْحُ المَائِضِيّ لِعَظْمِ الفَخِذِ (الوَجْهُ المَائِضِيّ لِعَظْمِ الفَخِذِ)
 principal plane المُسْتَوَى الرَّئِيسِيّ
 sagittal plane المُسْتَوَى السَّهْجِيّ
 semicircular plane of frontal bone (facies temporalis ossis frontalis) السَّطْحُ الهِلَالِيّ لِلْعَظْمِ الجَبْهِيّ (السَّطْحُ الصَّدْغِيّ لِلْعَظْمِ الجَبْهِيّ)
 semicircular plane of parietal bone السَّطْحُ الهِلَالِيّ لِلْعَظْمِ الجِدَارِيّ
 semicircular plane of squama temporalis السَّطْحُ الهِلَالِيّ لِلصَّدْغَةِ الصَّدْغِيَّةِ
 spinous plane مُسْتَوَى الشَّوْكَةِ الحَرَقَقِيَّةِ
 sternal plane سَطْحُ القَصِّ (الْأَمَامِيّ)
 sternoxiphoid plane مُسْتَوَى الرِّهَابَةِ
 subcostal plane المُسْتَوَى تَحْتَ الأَضْلَاقِ
 suprasternal plane المُسْتَوَى فَوْقَ القَصِّ
 temporal plane المُسْتَوَى الصَّدْغِيّ
 thoracic plane المُسْتَوَى الصَّدْرِيّ
 tooth plane مُسْتَوَى السِّنِّ
 transpyloric plane المُسْتَوَى المُقَاطِعِ لِلْبَوَازِ
 transverse plane (horizontal plane) المُسْتَوَى المُسْتَعْرِضِ (المُسْتَوَى الأفْقِيّ)
 umbilical plane المُسْتَوَى السُّرِّيّ
 vertical plane المُسْتَوَى العَمُودِيّ
 visual plane المُسْتَوَى الإِنْبَازِيّ
 wide pelvic plane مُسْتَوَى الحَوْضِ الوَاسِعِ
planta pedis TA أَخْصَصُ القَدَمِ
planter أَخْصَصِيّ
 planter aponeurosis (aponeurosis plantaris TA) السَّنَاقُ الأَخْصَصِيّ
 planter arch القَوْسُ الأَخْصَصِيَّةُ

planar arterial arch (arcus plantaris profundus TA)	القَوْسُ الشَّرَائِيَّةُ الْأَحْمَصِيَّةُ (القَوْسُ الْأَحْمَصِيَّةُ العميقة) (TA)	planum supracristale TA	المُسْتَوَى قَوْقُ العُرْفِ
planar artery	شَرِيَانٌ أَحْمَصِيٌّ	planum temporale	المُسْتَوَى الصَّدْغِيّ
planar cushion	وَسَادَةٌ أَحْمَصِيَّةٌ	planum transpyloricum TA	المُسْتَوَى الْمُقَاطِعِ لِلْبَوَابِ
planar fascia (aponeurosis plantaris)	الْأَفَاقَةُ	plastic anatomy	التَّشْرِيعُ البلاستيكيّ (دراسة علم التشريح على نماذج بلاستيكية)
الأَحْمَصِيَّةُ (السَّفَاقُ الْأَحْمَصِيّ)		plate	صَفِيحَةٌ
planar flexion	ثَنِي أَحْمَصِيّ	platysma muscle, platysma TA	المُبْطَظَةُ (العَصَلَةُ الجِلْدِيَّةُ لِلْعُنُقِ)
planar head of flexor digitorum pedis longus muscle (musculus quadratus plantae)	الرَّأْسُ	platysmal	مُبْطَظِيّ (متعلق بالعَصَلَةُ الجِلْدِيَّةُ لِلْعُنُقِ)
الأَحْمَصِيّ لِلْعَصَلَةِ الطَّوِيلَةِ الْمُثَنِّيَةِ لِأَصَابِعِ الْقَدَمِ (العَصَلَةُ المُرَبَّعةُ الْأَحْمَصِيَّةُ)		platytrope	مُشَاقِقِ (عَضُوّ مَنَاطِرَ لآخر في البدن)
planar ligament of second metatarsal bone	الرِّبَاطُ	spectrum (1. uvula 2. malleus 3. styloid process of the temporal bone)	المُطَرِّقُ (1. اللِّهَاءُ 2. المِطْرَقَةُ 3. النَاتِيءُ الإِبرِيّ لِلْعَظْمِ الصَّدْغِيّ)
(ligamentum tarsometatarsia plantaria)		pleur-	سَابِقَةٌ بِمعنى الجَنْبَةِ
الأَحْمَصِيّ لِلْعَظْمِ المُشَوِّطِ الثَّانِي (الرِّبَاطُ الرُّصْبِيّ المُشَوِّطِ الْأَحْمَصِيّ)		pleura TA [pl. pleurae]	الجَنْبَةُ [ج: جَنَابَات]
planar ligament of tarsus	الرِّبَاطُ الْأَحْمَصِيّ لِلْكَاحِلِ	pleura costalis TA	الجَنْبَةُ الصَّلْبِيَّةُ
planar muscle	العَصَلَةُ الْأَحْمَصِيَّةُ	pleura diaphragmatica TA	الجَنْبَةُ الحِجَابِيَّةُ
planar nerve	عَصَبٌ أَحْمَصِيّ	pleura mediastinalis TA	الجَنْبَةُ المَنْصِفِيَّةُ
planar process of navicular bone	النَّائِيّ الْأَحْمَصِيّ	pleura parietalis TA	الجَنْبَةُ الجِدَارِيَّةُ
للْعَظْمِ الرُّورَقِيّ		pleura pericardiaca	الجَنْبَةُ التَّامُورِيَّةُ
planar reflex	مُنْعَكِسٌ أَحْمَصِيّ	pleura pulmonalis TA	الجَنْبَةُ الرِّوْقِيَّةُ
planar reflex center	مَرْكَزُ المُنْعَكِسِ الْأَحْمَصِيّ	pleura visceralis TA	الجَنْبَةُ الحَشَوِيَّةُ
planar tubercle (tuberositas ossis metatarsalis)		pleurae [sing. pleura]	جَنَابَات [ف: جَنْبَةٍ]
الحُذِيَّةُ الْأَحْمَصِيَّةُ (أَحْدُوهُ الْعَظْمِ المُشَوِّطِ الْأَوَّلُ) (primi)		pleural	جَنْبِيّ
planar vein	وَرِيدٌ أَحْمَصِيّ	pleural cavity	جَوْفُ الجَنْبَةِ
plantiflexion	اِثْنَاءُ أَحْمَصِيّ	pleural effusion	انْفِصَابٌ جَنْبِيّ
planum TA [pl. plana]	1. مُسْتَوَى [ج: مُسْتَوَات] 2. سَطْحٌ [ج: سَطُوح، أَسْطَح]	pleural mouse	فَأْرَةُ الجَنْبَةِ (كُتْلَةٌ فِيرِيَّةٌ جَنْبِيَّةٌ)
planum interspinale TA	المُسْتَوَى بَيْنَ الشُّوَكَتَيْنِ	pleural rib	صِلْعٌ جَنْبِيَّةٌ
planum intertubercular TA	المُسْتَوَى بَيْنَ الحُدَيْبَتَيْنِ	pleural sac (cavitas pleurae)	الكَيْسُ الجَنْبِيّ (جَوْفُ الجَنْبَةِ)
planum nuchale	المُسْتَوَى القَفَوِيّ	pleural space	حَيَازٌ جَنْبِيّ
planum occipitale TA	المُسْتَوَى القَذَالِيّ	pleural villi (villi pleurales)	الرُّغَابَاتُ الجَنْبِيَّةُ
planum popliteum femoris	السَّطْحُ المَآبِضِيّ لِلْفَخِزِ	pleurapophyseal (costal)	ضِلْعِيّ
planum semilunatum	السَّطْحُ الْهَلَالِيّ	pleurocentrum	مُجَاوِرٌ لِلْفَقْرَةِ
planum sternale	سَطْحُ القَصِّ (الْأَمَامِيّ)	pleurodiaphragmatic	جَنْبِيّ حِجَابِيّ
planum subcostal TA	المُسْتَوَى تَحْتَ الصُّلُوعِيّ	pleurodiaphragmatic fold	الْقِيَّةُ الجَنْبِيَّةُ الحِجَابِيَّةُ

pleuroesophageal

pleuroesophageal muscle

جَنْبِي مَرِيئِي
الْعَضَلَةُ الْجَنْبِيَّةُ الْمَرِيئِيَّةُ**pleuropericardial**

pleuropericardial canal, pleuropericardial duct

جَنْبِي تَأْمُورِي
القَنَاةُ الْجَنْبِيَّةُ التَّأْمُورِيَّةُ

pleuropericardial membrane

الغِشَاءُ الْجَنْبِيُّ التَّأْمُورِيُّ

pleuroperitoneal

pleuroperitoneal canal

جَنْبِي صَفَاقِي
القَنَاةُ الْجَنْبِيَّةُ الصَّفَاقِيَّةُ

pleuroperitoneal cavity

الجَوْفُ الْجَنْبِيُّ الصَّفَاقِي

pleuroperitoneal membrane

الغِشَاءُ الْجَنْبِيُّ الصَّفَاقِي

pleuropulmonary

جَنْبِي رِئَوِي

pleurovisceral

جَنْبِي حَشَوِي

plexal**plexiform**

plexiform layer of cerebellum

لِلْمُخَيِّخِ

plexiform layer of cerebral cortex

الطَّبَقَةُ الصَّفِيرِيَّةُ

الشَّكْلُ لِقَشْرَةِ الْمُخِ

plexus [pl. plexus]

صَفِيرَةٌ؛ صَفَائِرُ

plexus anserinus (plexus parotideus nervi facialis)

الصَّفِيرَةُ الْوَرْنِيَّةُ (الصَّفِيرَةُ النَّكِيَّةُ لِلْعَصَبِ الْوَجْهِي)

plexus aorticus

الصَّفِيرَةُ الْأَبْهَرِيَّةُ

plexus aorticus abdominalis TA

الصَّفِيرَةُ الْأَبْهَرِيَّةُ

الْبَطْنِيَّةُ



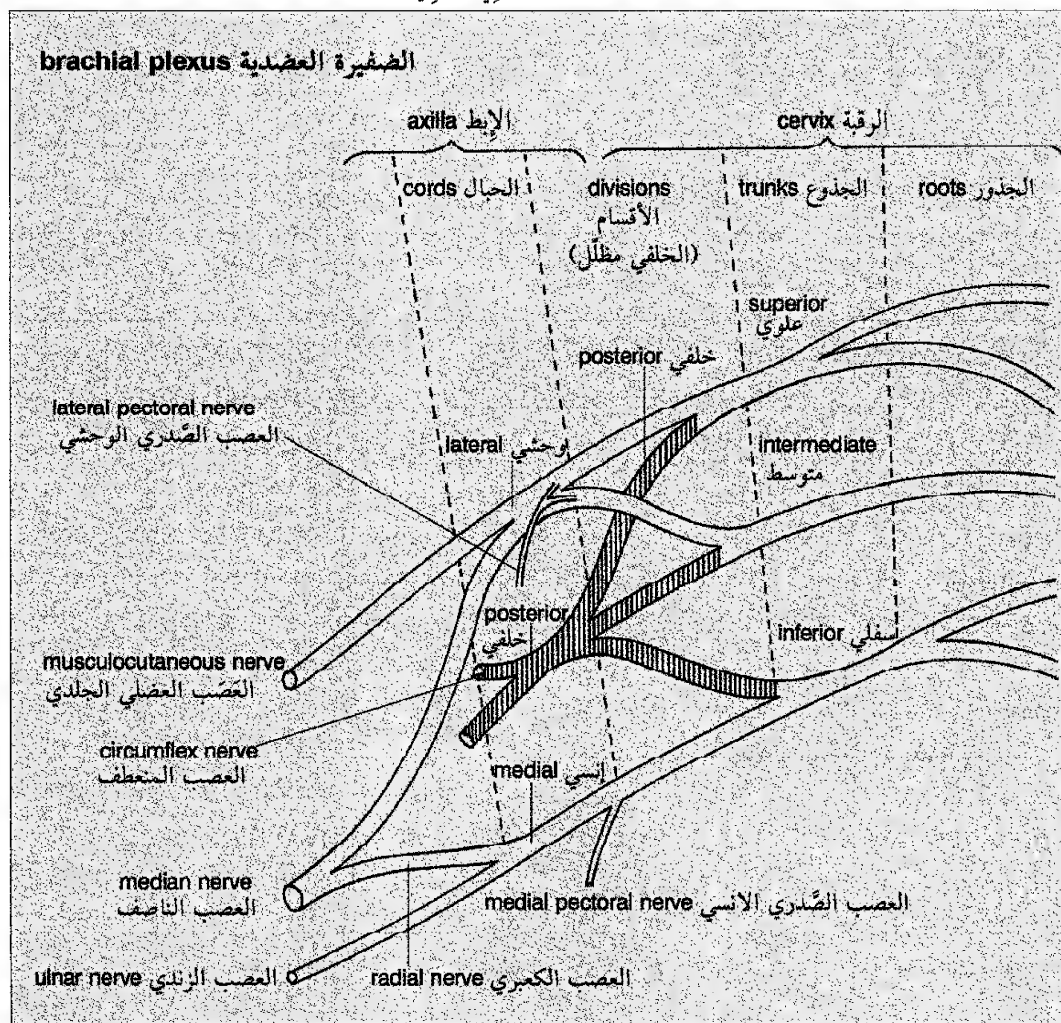

plexus aorticus thoracalis	الضفيرة الأبهريّة الصدريّة
plexus aorticus thoracicus TA	الضفيرة الأبهريّة الصدريّة
plexus arteriac cerebri anterioris	الضفيرة الشريانيّة الأماميّة
plexus arteriae cerebri mediae	الضفيرة الشريانيّة المتوسطة
plexus arteriae chorioideae	الضفيرة الشريانيّة المشيمويّة
plexus arteriae ovaricae	الضفيرة الشريانيّة المبيضيّة
plexus auricularis posterior	الضفيرة الأذنيّة الخلفيّة
plexus autonomicus TA	الضفيرة المستقلّة
plexus axillaris (axillary plexus)	الضفيرة الإبطيّة
plexus basilaris TA	الضفيرة القاعدية
plexus brachialis TA	الضفيرة العضديّة
plexus cardiacus TA	الضفيرة القلبية
plexus cardiacus profundus	الضفيرة القلبية العميقة
plexus cardiacus superficialis	الضفيرة القلبية السطحيّة
plexus caroticus communis TA	الضفيرة الشبانيّة الأضيّة
plexus caroticus externus TA	الضفيرة الشبانيّة الظاهرة
plexus caroticus internus TA	الضفيرة الشبانيّة الغائرة
plexus cavernosi concharum TA	الضفيرة الكهفيّة المحاريّة
plexus cavernosus	الضفيرة الكهفيّة
plexus cavernosus clitoridis	الضفيرة الكهفيّة البظرية
plexus cavernosus penis	الضفيرة الكهفيّة القضيبية
plexus celiacus TA	الضفيرة البطنيّة
plexus cervicalis TA	الضفيرة الرقيّة
plexus cervicobrachialis	الضفيرة الرقيّة العضديّة
plexus chorioideus ventriculi lateralis	الضفيرة المشيمويّة للبطين الجانبي
plexus chorioideus ventriculi quarti	الضفيرة المشيمويّة للبطين الرابع

plexus chorioideus ventriculi tertii	الضفيرة المشيمويّة للبطين الثالث
plexus chorioideus ventriculi lateralis TA	الضفيرة المشيمويّة للبطين الجانبي
plexus chorioideus ventriculi quarti TA	الضفيرة المشيمويّة للبطين الرابع
plexus chorioideus ventriculi tertii TA	الضفيرة المشيمويّة للبطين الثالث
plexus coccygeus TA	الضفيرة المصعصية
plexus coeliacus TA (celiac plexus)	الضفيرة البطنيّة
plexus coronarius cordis anterior TA	الضفيرة التاجيّة القلبية الأماميّة
plexus coronarius cordis posterior TA	الضفيرة التاجيّة القلبية الخلفيّة
plexus deferentialis TA	الضفيرة الأسهرية
plexus dentalis inferior TA	الضفيرة السنّيّة السفليّة
plexus dentalis superior TA	الضفيرة السنّيّة العلويّة
plexus entericus TA	الضفيرة المعويّة
plexus esophageus	الضفيرة المريئيّة
plexus femoralis TA	الضفيرة الفخذية



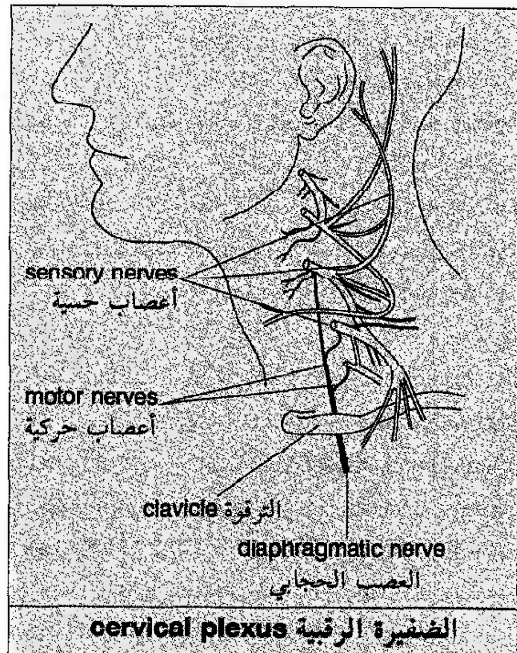

plexus gangliosis ciliaris صَفِيرَةُ الْعُقَدَةِ الْهَدَيْتَةِ
plexus gastrici TA الصَّفِيرَةُ الْمَعْدِيَّةُ
plexus gastricus anterior الصَّفِيرَةُ الْمَعْدِيَّةُ الْأَمَامِيَّةُ
plexus gastricus inferior الصَّفِيرَةُ الْمَعْدِيَّةُ السُّفْلِيَّةُ
plexus gastricus posterior الصَّفِيرَةُ الْمَعْدِيَّةُ الْخَلْفِيَّةُ
plexus gastricus superior الصَّفِيرَةُ الْمَعْدِيَّةُ الْعُلْوِيَّةُ
plexus haemorrhoidalis (plexus venosus rectalis)
الصَّفِيرَةُ الْبَاسُورِيَّةُ (الصَّفِيرَةُ الْوَرِيدِيَّةُ الْمُسْتَقِيمِيَّةُ)
plexus haemorrhoidalis medius (plexus rectalis
medii) الصَّفِيرَةُ الْبَاسُورِيَّةُ الْوُسْطَى (الصَّفِيرَةُ الْمُسْتَقِيمِيَّةُ
الْوُسْطَى)
plexus haemorrhoidalis superior (plexus rectalis
superior) الصَّفِيرَةُ الْبَاسُورِيَّةُ الْعُلْوِيَّةُ (الصَّفِيرَةُ الْمُسْتَقِيمِيَّةُ
الْعُلْوِيَّةُ)
plexus hepaticus TA الصَّفِيرَةُ الْكَبِدِيَّةُ
plexus hypogastricus الصَّفِيرَةُ الْخَلْتِيَّةُ
plexus hypogastricus inferior TA الصَّفِيرَةُ الْخَلْتِيَّةُ
السُّفْلِيَّةُ
plexus hypogastricus superior TA الصَّفِيرَةُ الْخَلْتِيَّةُ
الْعُلْوِيَّةُ
plexus iliaci TA الصَّفَائِرُ الْحَرْفِيَّةُ
plexus iliacus externus الصَّفِيرَةُ الْحَرْفِيَّةُ الظَّاهِرَةُ
plexus inguinalis الصَّفِيرَةُ الْأُرْبِيَّةُ
plexus intermesentericus TA الصَّفِيرَةُ بَيْنَ الْمَسَارِيْقِيَّةِ
plexus jugularis الصَّفِيرَةُ الْوِدَاجِيَّةُ
plexus lienalis TA الصَّفِيرَةُ الطَّلَحِيَّةُ
plexus lingualis الصَّفِيرَةُ اللِّسَانِيَّةُ
plexus lumbalis TA, plexus lumbaris TA الصَّفِيرَةُ
الْقَطَنِيَّةُ
plexus lumbosacralis TA الصَّفِيرَةُ الْقَطَنِيَّةُ الْعَجْزِيَّةُ
plexus lymphaticus axillaris الصَّفِيرَةُ اللَّيْمِيَّةُ الْإِخِيَّةُ
plexus lymphaticus TA الصَّفِيرَةُ اللَّيْمِيَّةُ
plexus mammarius الصَّفِيرَةُ التَّدْيِيَّةُ
plexus mammarius internus الصَّفِيرَةُ التَّدْيِيَّةُ الْغَائِرَةُ
plexus maxillaris externus (plexus of facial artery)
الصَّفِيرَةُ الْفَلَكَ-عُلْوِيَّةُ الظَّاهِرَةُ (صَفِيرَةُ الشَّرْبَانَ الْوُجْهِي)

plexus maxillaris internus الصَّفِيرَةُ الْفَلَكَ-عُلْوِيَّةُ
الْغَائِرَةُ
plexus meningeus الصَّفِيرَةُ السَّحَائِيَّةُ
plexus myentericus TA الصَّفِيرَةُ الْعَضَلِيَّةُ الْمَعْوِيَّةُ
plexus mesentericus inferior TA الصَّفِيرَةُ الْمَسَارِيْقِيَّةُ
السُّفْلِيَّةُ
plexus mesentericus superior TA الصَّفِيرَةُ
الْمَسَارِيْقِيَّةُ الْعُلْوِيَّةُ
plexus nervorum spinalium TA صَفِيرَةُ الْعَصَبِ
النُّخَاعِي
plexus occipitalis الصَّفِيرَةُ الْقَذَالِيَّةُ
plexus oesophagealis الصَّفِيرَةُ الْمَرِيئِيَّةُ
plexus oesophageus anterior الصَّفِيرَةُ الْمَرِيئِيَّةُ
الْأَمَامِيَّةُ
plexus oesophageus posterior الصَّفِيرَةُ الْمَرِيئِيَّةُ
الْخَلْفِيَّةُ
plexus of facial artery صَفِيرَةُ الشَّرْبَانَ الْوُجْهِي
plexus of Raschkow صَفِيرَةُ رَاشْكَوْف (فِي الْحَلِمَاتِ
السِّنِيَّةِ)
plexus of spinal nerves صَفِيرَةُ الْأَعْصَابِ النُّخَاعِيَّةِ
plexus ophthalmicus الصَّفِيرَةُ الْعَيْنِيَّةُ
plexus ovaricus TA الصَّفِيرَةُ الْمَبِيضِيَّةُ
plexus pampiniformis TA الصَّفِيرَةُ الْمِخْلَافِيَّةُ
plexus pancreaticus TA الصَّفِيرَةُ الْبَنْكَرِيَّاسِيَّةُ
plexus parotideus nervi facialis TA الصَّفِيرَةُ النَّكَيَّةُ
لِلْعَصَبِ الْوُجْهِي
plexus pelvinus TA (plexus hypogastricus inferior
TA) الصَّفِيرَةُ الْحَوْضِيَّةُ (الصَّفِيرَةُ الْخَلْتِيَّةُ السُّفْلِيَّةُ)
plexus periarterialis TA الصَّفِيرَةُ الْمُحِيطَةُ بِالشَّرْبَانَ
plexus pharyngealis TA, plexus pharyngeus TA الصَّفِيرَةُ
الْبُلْعُومِيَّةُ
plexus pharyngeus ascendens الصَّفِيرَةُ الْبُلْعُومِيَّةُ
الصَّاعِدَةُ
plexus pharyngeus nervi vagi TA الصَّفِيرَةُ الْبُلْعُومِيَّةُ
لِلْعَصَبِ الْمُتَبَعِ
plexus phrenicus الصَّفِيرَةُ الْحِجَابِيَّةُ

plexus popliteus الضفيرة المأبضية
 plexus prostaticus TA الضفيرة البروستاتية
 plexus pterygoideus TA الضفيرة الجناحية
 plexus pudendalis الضفيرة الفرجية
 plexus pulmonalis anterior الضفيرة الرئوية الأمامية
 plexus pulmonalis TA الضفيرة الرئوية
 plexus pulmonalis posterior الضفيرة الرئوية الخلفية
 plexus rectalis medius TA الضفيرة المستقيمية المتوسطة
 plexus rectalis superior TA الضفيرة المستقيمية العلوية
 plexus sacralis TA الضفيرة العجزية
 plexus renalis TA الضفيرة الكلوية
 plexus sacralis anterior الضفيرة العجزية الأمامية
 plexus sacralis medius الضفيرة العجزية المتوسطة
 plexus spermaticus الضفيرة المنوية
 plexus subclavius TA الضفيرة تحت الترقوة
 plexus submucosus TA الضفيرة تحت المخاطية
 plexus subserosus TA الضفيرة تحت المصلية
 plexus suprarenalis TA الضفيرة الكظرية
 plexus sympathici (plexus autonomici) الضفيرة الوُدِّيَّة (الضفيرة المُستقلَّة)
 plexus temporalis superficialis الضفيرة الصدغية السطحية
 plexus testicularis TA الضفيرة الخصوية
 plexus thyroideus impar TA الضفيرة الدرقية المفردة
 plexus thyroideus inferior الضفيرة الدرقية السفلية
 plexus thyroideus superior الضفيرة الدرقية العلوية
 plexus thyroideus impar TA الضفيرة الدرقية المفردة
 plexus tympanicus (Jacobsoni) الضفيرة الطبلية (الجاكوبسونية)
 plexus tympanicus TA الضفيرة الطبلية
 plexus uretericus TA الضفيرة الحالوية
 plexus uterovaginalis TA الضفيرة الرحمية المهبلية
 plexus vasculosus TA الضفيرة الوعائية
 plexus venosi vertebrales interni (anterior et

posterior) الضفيرتان الوريديتان الفقرتان الغابرتان (الأمامية والخلفية)
 plexus venosi vertebrales anterioris الضفيرة الوريدية الفقرية الأمامية
 plexus venosi vertebrales externus posterior الضفيرة الوريدية الفقرية الظاهرة الخلفية
 plexus venosi vertebrales internus anterior الضفائر الوريدية الفقرية الغائرة الأمامية
 plexus venosi vertebrales internus posterior الضفائر الوريدية الفقرية الغائرة الخلفية
 plexus venosus areolaris TA الضفيرة الوريدية الهالية
 plexus venosus canalis hypoglossi TA الضفيرة الوريدية للنفق تحت اللسان
 plexus venosus caroticus internus TA الضفيرة الوريدية للسباتي الغائر
 plexus venosus foraminis ovalis TA الضفيرة الوريدية للثقب البيضوي
 plexus venosus mamillae (plexus venosus areolaris) الضفيرة الوريدية الثديية الهالية (الضفيرة الوريدية الهالية)
 plexus venosus TA الضفيرة الوريدية
 plexus venosus prostaticus TA الضفيرة الوريدية البروستاتية
 plexus venosus rectalis TA الضفيرة الوريدية المستقيمية
 plexus venosus sacralis TA الضفيرة الوريدية العجزية
 plexus venosus suboccipitalis TA الضفيرة الوريدية تحت القذالية
 plexus venosus uterinus TA الضفيرة الوريدية الرحمية
 plexus venosus vaginalis TA الضفيرة الوريدية المهبلية
 plexus venosus vesicalis TA الضفيرة الوريدية المثانية
 plexus vertebralis TA الضفيرة الفقرية
 plexus vesicalis TA, plexus vesicalis الضفيرة المثانية
 plexus visceralis et vascularis TA الضفائر الحشوية والوعائية

plexus visceralis TA	الشَّصْفِيرَةُ الحَشَوِيَّةُ
plica TA [pl. plicae]	ثَنِيَّةٌ [ج: ثَنِيَّات]
plica aryepiglottica TA	الثَّنِيَّةُ الطَّرْجَهَائِيَّةُ اللِّسَانِ - مِزْمَارِيَّةُ
plica axillaris anterior TA	الثَّنِيَّةُ الإِبْطِيَّةُ الأَمَامِيَّةُ
plica axillaris posterior TA	الثَّنِيَّةُ الإِبْطِيَّةُ الخَلْفِيَّةُ
plica cecalis vascularis TA	الثَّنِيَّةُ الأَعْوَرِيَّةُ الوِعَائِيَّةُ
plica chordae tympani TA	ثَنِيَّةُ الحَبْلِ الطَّبْلِيِّ
plica choroidea	الثَّنِيَّةُ المَشِيمَوِيَّةُ (للدماغ)
plica cordae utero-inguinalis (ligamentum teres uteri)	الثَّنِيَّاتُ الحَبْلِيَّةُ الرَّجَمِيَّةُ الأُرْبِيَّةُ (الرِّبَاطُ المَدَوَّرُ الرَّجَمِي)
plica duodenalis inferior TA	الثَّنِيَّةُ الإِثْناعَشْرِيَّةُ السُّفْلِيَّةُ
plica duodenalis superior TA	الثَّنِيَّةُ الإِثْناعَشْرِيَّةُ العُلْوِيَّةُ
plica duodenojejunalis TA	الثَّنِيَّةُ الإِثْناعَشْرِيَّةُ الصَّائِمِيَّةُ
plica duodenomesocolica TA	الثَّنِيَّةُ الإِثْناعَشْرِيَّةُ المَسَارِيْقِيَّةُ القَوْلَوِيَّةُ
plica epigastrica peritonaei	الثَّنِيَّةُ الشَّرْصُوفِيَّةُ الصَّفَاقِيَّةُ
plica fimbriata TA	الثَّنِيَّةُ الحَمَلِيَّةُ (في اللسان)
plica gastropancreatica TA	الثَّنِيَّةُ المَعْدِيَّةُ البَنَكْرِيَّاسِيَّةُ
plica glossoepiglottica lateralis TA	الثَّنِيَّةُ اللِّسَانِيَّةُ اللِّسَانِ - مِزْمَارِيَّةُ الوُحْشِيَّةُ
plica glossoepiglottica mediana	الثَّنِيَّةُ اللِّسَانِيَّةُ اللِّسَانِ - مِزْمَارِيَّةُ النَّاصِفَةِ
plica hepatopancreatica TA	الثَّنِيَّةُ الكَبِدِيَّةُ البَنَكْرِيَّاسِيَّةُ
plica hypogastrica	الثَّنِيَّةُ الحَنْطَلِيَّةُ
plica ileocaecalis TA, plica ileocecalis TA	الثَّنِيَّةُ المَعَائِيَّةُ الأَعْوَرِيَّةُ
plica incudis	الثَّنِيَّةُ السَّنْدَائِيَّةُ
plica interarytenoidea TA	الثَّنِيَّةُ بَيْنَ الطَّرْجَهَائِيَّتَيْنِ
plica interdigitalis	الثَّنِيَّةُ بَيْنَ الإِصْبَعَيْنِ
plica interureterica TA	الثَّنِيَّةُ بَيْنَ الحَالِيَيْنِ
plica lacrimalis (Hasneri)	الثَّنِيَّةُ الدَّمْعِيَّةُ الهَاسِنِيَّةُ
plica lacrimalis TA	الثَّنِيَّةُ الدَّمْعِيَّةُ

plica longitudinalis duodeni TA	الثَّنِيَّةُ الطَّرْجَهَائِيَّةُ الإِثْناعَشْرِيَّةُ
plica mallearis anterior membranae tympani TA	الثَّنِيَّةُ المِطْرَقِيَّةُ الأَمَامِيَّةُ للغِشاءِ الطَّبْلِيِّ
plica mallearis anterior tunicae mucosae cavitatis tympanicae TA	الثَّنِيَّةُ المِطْرَقِيَّةُ الأَمَامِيَّةُ لِلْعِلَاقَةِ المُخَاطِيَّةِ لِلْكَهْفِ الطَّبْلِيِّ
plica mallearis posterior membranae tympani TA	الثَّنِيَّةُ المِطْرَقِيَّةُ الخَلْفِيَّةُ للغِشاءِ الطَّبْلِيِّ
plica mallearis posterior tunicae mucosae cavitatis tympanicae TA	الثَّنِيَّةُ المِطْرَقِيَّةُ الخَلْفِيَّةُ لِلْعِلَاقَةِ المُخَاطِيَّةِ لِلْكَهْفِ الطَّبْلِيِّ
plica malleolaris anterior membranae tympani	الثَّنِيَّةُ المِطْرَقِيَّةُ الأَمَامِيَّةُ للغِشاءِ الطَّبْلِيِّ
plica malleolaris anterior tunicae mucosae tympanicae	الثَّنِيَّةُ المِطْرَقِيَّةُ الأَمَامِيَّةُ لِلْعِلَاقَةِ المُخَاطِيَّةِ الطَّبْلِيَّةِ
plica malleolaris posterior membranae tympani	الثَّنِيَّةُ المِطْرَقِيَّةُ الخَلْفِيَّةُ للغِشاءِ الطَّبْلِيِّ
plica malleolaris posterior tunicae mucosae tympanicae	الثَّنِيَّةُ المِطْرَقِيَّةُ الخَلْفِيَّةُ لِلْعِلَاقَةِ المُخَاطِيَّةِ الطَّبْلِيَّةِ
plica membranae tympani externa anterior	الثَّنِيَّةُ الأَمَامِيَّةُ الظَّاهِرَةُ للغِشاءِ الطَّبْلِيِّ
plica membranae tympani externa posterior	الثَّنِيَّةُ الخَلْفِيَّةُ الظَّاهِرَةُ للغِشاءِ الطَّبْلِيِّ
plica mucosa	الثَّنِيَّةُ المُخَاطِيَّةُ
plica nervi laryngei	ثَنِيَّةُ العَصَبِ السَّعْبَرِيِّ
plica palpebronasalis TA	الثَّنِيَّةُ الجَفْنِيَّةُ الأَنْفِيَّةُ
plica paraduodenalis TA	الثَّنِيَّةُ المَسْجُورَةُ للإِثْناعَشْرِي
plica pubovesicalis	الثَّنِيَّةُ العَانِيَّةُ المَثَانِيَّةُ
plica recti	الثَّنِيَّةُ المُسْتَقِيمِيَّةُ
plica rectouterina (Douglasi)	الثَّنِيَّةُ المُسْتَقِيمِيَّةُ الرَّجَمِيَّةُ الدَّوْغَلَسِيَّةُ
plica rectouterina TA	الثَّنِيَّةُ المُسْتَقِيمِيَّةُ الرَّجَمِيَّةُ
plica salpingopalatina TA	الثَّنِيَّةُ النَّصْرِيَّةُ الحَنْكِيَّةُ

plica salpingopharyngea TA	الثنية النخيرية البلعومية	plicae gastricae TA	الثنيات المعوية
plica semilunaris conjunctivae TA	الثنية الهلالية	plicae gastropancreaticae	الثنيات المعوية البنكرياسية
	الملتحمة	plicae iridis TA	الثنيات القرنية
plica semilunaris TA	الثنية الهلالية	plicae isthmicae tubae uterinae	الثنيات البرزخية
plica serosa	الثنية المصلية		البوقية
plica sigmoidea coli	الثنية السينية القولونية	plicae palatinae transversae TA	الثنيات الحنكية
plica spiralis TA	الثنية الحلزونية		المستعرضة
plica stapedis TA	الثنية الركابية	plicae palmatae TA	الثنيات الخوصية (في غني الرجم ؛ المخوص: ورق النخل)
plica sublingualis TA	الثنية تحت اللسان	plicae semilunares coli TA	الثنيات الهلالية القولونية
plica synovialis infrapatellaris TA	الثنية الزليلية	plicae transversales recti TA	الثنيات المستقيمة
	تحت الرضفة		المستعرضة
plica synovialis TA	الثنية الزليلية	plicae tubariae tubae uterinae TA	الثنيات الأنبوبية
plica synovialis patellaris	الثنية الزليلية الرضفية		البوقية
plica triangularis TA	الثنية المثلثية (في الحنك)	plicae tunicae mucosae vesicae biliaris TA, plicae tunicae mucosae vesicae felleae TA	ثنيات الغلالة المخاطية للمرارة
plica umbilicalis lateralis TA	الثنية السرية الوحشية		الثنيات المهبلية
plica umbilicalis media	الثنية السرية الناصفة	plicae vaginae	
plica umbilicalis medialis TA	الثنية السرية الإنسية	plicae villosae gastris, plicae villosae ventriculi	الثنيات الزغابية المعوية
plica umbilicalis mediana TA	الثنية السرية الناصفة		
plica ureterica	الثنية الحاليلية	1. متغصن 2. يغصن	
plica venae cavae sinistrae TA	ثنية الوريد الأجوف	1. ثنية 2. تغصن	
	الأسر		الرؤايف (بنية تشريحية دماغية)
plica vesicalis transversa TA	الثنية المثانية	plumula	سابقة بمعنى عديد؛ متعدد
	المستعرضة	pluri-	متعددة الفوهات
plica vestibularis TA	الثنية الدهليزية	pluriorificial	متعددة الحواجز
plica vocalis TA	الثنية الصوتية	pluriseptate	رئوي
plicae [sing. plica]	ثنيات [ف: ثنية]	pneumal	هوائي
plicae adiposae pleurae	الثنيات الشحمية الجنبية	pneumatic	عظم هوائي (os pneumaticum TA)
plicae alares TA	الثنيات الجناحية		الحشاء
plicae ampullares tubae uterinae	الثنيات الأمبولية		المهوي
	البوقية	pneumato-	سابقة بمعنى الرئة
plicae cecales TA	الثنيات الأعورية	pneumatoenteric	رئوي معوي
plicae ciliares TA	الثنيات الهدبية		الرؤب الرئوي المعوي.
plicae circulares (Kerckringi)	الثنيات الدائرية	pneumatoenteric recess, pneumoenteric recess	
	لكيركرنغ (في الأمعاء)		الرؤب الرئوي المعوي.
plicae circulares TA	الثنيات الدائرية (في الأمعاء)	pneumocardial	رئوي قلبي
plicae commiventes	الثنيات الضامة (في الأمعاء)		

pneumogastric	رُكُوبِي مَعِدِيّ	الْقُطْبُ الْخَلْفِيّ لِلْمُقَلَّةِ TA
pneumogastric nerve (vagus)	الْعَصَبُ الرُّكُوبِيّ الْمَعِدِيّ (الْمُبْهِم)	الْقُطْبُ الْخَلْفِيّ لِلْعَدَسَةِ TA
pneumotaxic center	مَرْكَزُ مُنْظَمِ التَّنَفُّسِ	الْقُطْبَانِ الْعُلَوِيِّ وَالسُّفْلِيِّ لِلْكَلْبَةِ
pod-	سَابِقَةٌ بِمَعْنَى الْقَدَمِ	الْقُطْبُ TA
podex	الدُّبُرُ	الضَّدْعِيّ لِضَفِّ الْكُرَةِ الْمُخَيّ
podia [sing. podium]	أَقْدَام [ف: قَدَم]	طَبَقَةُ بُولِيَاك (طَبَقَةُ الْخَلَايَا الْمُسْتَوْضَعَةِ لِلشَّبَكِيَّةِ)
pogonion	الذَّقِيّ	سَابِقَةٌ بِمَعْنَى عَلِيدٍ؛ مُتَعَدِّدٌ
point	نُقْطَةٌ	مُفَصِّلٌ عَدِيدُ الْمَحَاوِرِ (spheroidal joint)
point A (subspinale)	النُّقْطَةُ A (النُّقْطَةُ تَحْتَ الشُّوْكَةِ)	(مُفَصِّلٌ كُرَوِيّ)
point Ar (articulare)	النُّقْطَةُ Ar (الْفُضْيَلِيّ) (نُقْطَةٌ فِي التَّصَوِيرِ)	polymorphic
	الشَّعَاعِي لِلْقُحْفِ	الطَّبَقَةُ
point B (supramentale)	النُّقْطَةُ B (النُّقْطَةُ فَوْقَ الذَّقِيّينِ)	الْمُتَعَدِّدَةُ الْأَشْكَالِ لِقِشْرَةِ الْمُخِّ
point Ba (basion)	النُّقْطَةُ Ba (الْفُرُوعِيَّةُ)	نَوَاةٌ عَدِيدَةُ الْأَشْكَالِ
point Bo (Bolton point)	النُّقْطَةُ Bo (نُقْطَةُ بُولْتُون) (نُقْطَةٌ عَلَى الْقُحْفِ فِي الْقِيَاسَاتِ الْبَشَرِيَّةِ)	مَرْكَزُ مُسَرِّعِ التَّنَفُّسِ
point of convergence	نُقْطَةُ التَّقَارُبِ	polypneic center
point of direction	نُقْطَةُ الْإِتِّجَاهِ	polyptychic gland
point Z	النُّقْطَةُ Z (عَلَى الْقُحْفِ فِي الْقِيَاسَاتِ الْبَشَرِيَّةِ)	عُقْدَةُ مُتَعَدِّدَةِ الطَّبَقَاتِ
Poirier's line	خَطُّ بُوَارْبِيَّةِ	مُتَعَدِّدُ الْفُوهَاتِ
polar	قُطْبِيّ	تَفَاحَةٌ آدَمَ؛ حَرْقَلَةٌ
polar zone	الْمِنْطَقَةُ الْقُطْبِيَّةُ	الْمُنْسَبُ الْوُزْنِيّ (مُنْسَبُ كِتْلَةِ الْجِسْمِ)
polarized light	ضَوْءٌ مُسْتَقْطَبٌ	جِسْرٌ [ج: جُجُور]
poli [pl. polus]	قُطْبَانٍ؛ أَقْطَاب [ف: قُطْب]	الْجِسْرُ الْمُخَيَّجِيّ
poli lienalis inferior et superior	الْقُطْبَانِ الْعُلَوِيِّ وَالسُّفْلِيِّ لِلطَّلْجَالِ	جِسْرُ الْكَبِدِ
polished surface	سَطْحٌ مَضْقُولٌ	الْبَصْلَةُ الْجِسْرِيَّةُ
pollex TA [pl. pollices]	إِنْهَامُ الْيَدِ لَج: أَبَاهِمُ	جِسْرُ فَارُول (الْجِسْرُ)
polster	نَبْوَةُ (النَّبْوَةُ: الارتفاع والتواء)	جُجُور [ف: جِسْر]
polus TA [pl. poli]	قُطْب [ث: قُطْبَان، ج: أَقْطَاب]	pontes [sing. pons]
polus anterior bulbi oculi TA	الْقُطْبُ الْأَمَامِيّ لِلْمُقَلَّةِ TA	pontibrachium (pedunculus cerebellaris medius)
polus anterior lentis TA	الْقُطْبُ الْأَمَامِيّ لِلْعَدَسَةِ	السُّوَيْقَةُ الْمُخَيَّجِيَّةُ الْوُسْطَى
polus frontalis hemispherii cerebri TA	الْقُطْبُ الْجَبْهِيّ لِضَفِّ الْكُرَةِ الْمُخَيّ	جُسْجِرِيّ
polus occipitalis hemispherii cerebri TA	الْقُطْبُ الْقَدَائِيّ لِضَفِّ الْكُرَةِ الْمُخَيّ	جُسْجِرَات [ف: جُسْجِر]
		ponticuli [sing. ponticulus]
		جُسْجِر
		ponticulus auriculae
		جُسْجِرُ الْأُذُنِ
		ponticulus promontorii
		جُسْجِرُ الطَّنْفِ
		pontil, pontile, pontine
		جِسْرِيّ
		pontine cistern
		السُّهْرِيحُ الْجِسْرِيّ
		pontine nuclei
		النُّوَى الْجِسْرِيَّةُ
		pontine nucleus of trigeminal nerve
		النُّوَاةُ الْجِسْرِيَّةُ

	لِلعَصَبِ الثَّلَاثِيِّ التَّوَانِمِ
pontis	جِسْرِيّ
pontobulbar	جِسْرِيّ بَصَلِيّ
pontobulbar nucleus	النَّوَاءُ الجِسْرِيَّةُ البَصَلِيَّةُ
pontocerebellar	جِسْرِيّ مُخَيَخِيّ
pontocerebellar projection	الإِسْقَاطُ الجِسْرِيّ
	المُخَيَخِيّ
pontocerebellar recess	الرَّدْبُ الجِسْرِيّ المُخَيَخِيّ
pontocerebellar tract	السَّبِيلُ الجِسْرِيّ المُخَيَخِيّ
pontomedullary	جِسْرِيّ بَصَلِيّ
pontomesencephalic	جِسْرِيّ دِمَاقِيّ مُتَوَسِّطِيّ
pontooon	عُرْوَةٌ مَعْوِيَّةٌ
pontopeduncular	جِسْرِيّ سَوْبِيّ
pontoreticulospinal tract	السَّبِيلُ الجِسْرِيّ الشَّبَكِيّ
	الشَّخَاحِيّ
poples TA	المَآبِضِ
popliteal	مَآبِضِيّ
popliteal arch (ligamentum popliteum arcuatum)	



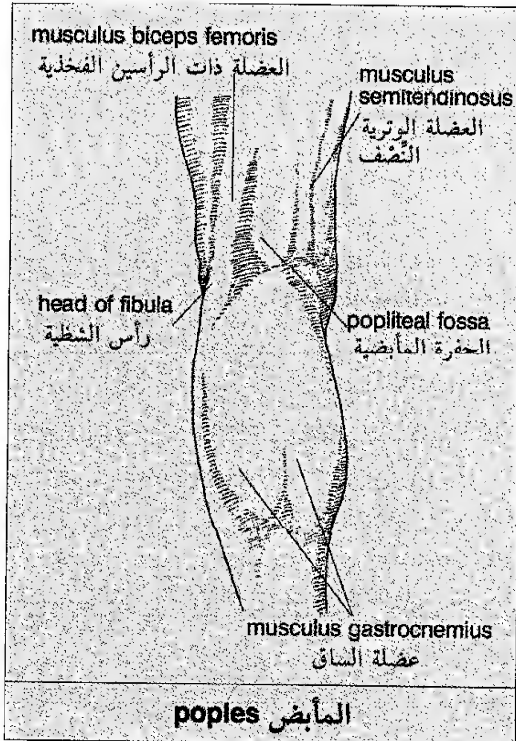

TA)	القَوْسُ المَآبِضِيَّةُ (الرِّبَاطُ المَآبِضِيّ المُقَوَّس)
popliteal artery	الشَّرْيَانُ المَآبِضِيّ
popliteal cavity (fossa poplitea)	الجَوْفُ المَآبِضِيّ
	(الحُفْرَةُ المَآبِضِيَّةُ)
popliteal fossa	الحُفْرَةُ المَآبِضِيَّةُ
popliteal fossa of tibia (area intercondylaris posterior tibiae)	الحُفْرَةُ لِلظُّنْبُوبِ (البَاحَةُ الخَلْفِيَّةُ بَيْنَ لَقَمَتَي الظُّنْبُوبِ)
popliteal groove	التَّكَمُّ المَآبِضِيّ
popliteal incisure (fossa intercondylaris femoris)	الثَّلْمَةُ المَآبِضِيَّةُ (الحُفْرَةُ بَيْنَ لَقَمَتَي الفَخْذِيّ)
popliteal line of femur	الحِطُّ المَآبِضِيّ الفَخْذِيّ
popliteal line of tibia	الحِطُّ المَآبِضِيّ الظُّنْبُوبِيّ
popliteal muscle	العَضَلَةُ المَآبِضِيَّةُ
popliteal notch (fossa intercondylaris femoris)	الثَّلْمَةُ المَآبِضِيَّةُ (الحُفْرَةُ بَيْنَ لَقَمَتَي الفَخْذِ)
popliteal plane of femur (facies poplitea femoris)	السَّطْحُ المَآبِضِيّ لَعَظْمِ الفَخْذِ (الوَجْهُ المَآبِضِيّ لَعَظْمِ الفَخْذِ)
popliteal plexus (plexus popliteus)	الصَّفِيرَةُ المَآبِضِيَّةُ
popliteal space (fossa poplitea)	الحِيزُ المَآبِضِيّ
	(الحُفْرَةُ المَآبِضِيَّةُ)
popliteal triangle of femur	المُثَلَّثُ المَآبِضِيّ لِلْفَخْذِ
popliteal vein	الوَرِيدُ المَآبِضِيّ
popliteus (1. popliteal 2. musculus popliteus)	1. مَآبِضِيّ 2. العَضَلَةُ المَآبِضِيَّةُ
pore	مَسَمّ
pore of sweat duct (porus sudoriferus)	مَسَمّ القَنَاةِ (مَسَمّ عَرَقِيّ)
pori [sing. porus]	مَسَامَ آف: مَسَمّ
porion	السَّمِيمِيّ (نقطة تحفية في القياسات البشرية)
porta TA [pl. portae]	بَاب [ج: أَبواب]
porta hepatis TA	بَابُ الكَبِدِ
porta vestibuli	بَابُ الدَّهْلِزِ
portacaval	بَابِي أَجْوَفِيّ
portacaval shunt	تَحْوِيلَةٌ بَابِيَّةٌ أَجْوَفِيَّةٌ
portal	بَابِيّ

portal canal	الثَّقْفُ البَائِيّ (تمر فيه الأوردة البابية والشريان الكبدي)	postanal pit (fovea coccygea)	الْوَهْدَةُ خَلْفَ الشَّرَج (الثَّقْرَةُ العَضْصِيَّة)
portal circulation	الدَّوْرَانُ البَائِيّ	postauditory process (postmeatal process of temporal bone)	التَّائِيَةُ خَلْفَ الأُذُنِ (التَّائِيَةُ خَلْفَ الصَّمَاخِ للعَظْمِ العُذْغِيّ)
portal fissure (porta hepatis)	الثَّقْبُ البَائِيّ (بَابُ الكَبِدِ)	postaural	خَلْفَ صِيَوَانِ الأُذُنِ
portal lobule	الفُصَيْصُ البَائِيّ	postaurale	الْحَتِيرَى (نقطة تشريحية)
portal system	الجِهَازُ البَائِيّ	postauricular	خَلْفَ صِيَوَانِ الأُذُنِ
portal tract	السَّبِيلُ البَائِيّ	postaxial	خَلْفَ المِخْوَرِ
portal vein	وَرِيدُ البَابِ	postaxial muscle	العَصَلَةُ خَلْفَ مِخْوَرِ الطَّرَفِ
portal venography	تَصْوِيرُ الوَرِيدِ البَائِيّ	postaxillary line	الْحِطُّ الإِنِطِيّ الخَلْفِيّ
portio [pl. portiones], portion	قِسْمٌ [ج: أَقْسَامٌ]	postbrachial	عَضْدِيّ خَلْفِيّ
portio dura paris septimi (nervus facialis)	العَصَبُ الوَجْهِيّ	postbrachium (brachium colliculi inferioris)	عَضْدُ الأَكِيمَةِ السُّفْلِيَّةِ
portio supravaginalis cervicis TA	القِسْمُ قَوْقَ المَهْبَلِ لَعُنَى الرَّجَمِ	postbuccal	خَلْفَ الشَّدَقِ
portio vaginalis cervicis TA	القِسْمُ المَهْبَلِيّ لَعُنَى الرَّجَمِ	postbulbar	خَلْفَ البَصَلَةِ
portiones [sing. portio]	أَقْسَامٌ [ف: قِسْمٌ]	postcanine	خَلْفَ النَّابِ [أَسْنَانٌ]
portligature	مَامِيكَةُ الرِّبْطَةِ	postcapillary venule	الْوَرِيدُ التَّالِي لِلشَّعِيرَاتِ
porus TA [pl. pori]	مَسَمٌ [ج: مَسَامٌ]	postcava (vena cava inferior)	الأَجْوَفُ السُّفْلِيّ
porus acusticus externus TA	المَسَمُ السَّمْعِيّ الظَّاهِرُ	postcaval	متعلق بالأَجْوَبِ السُّفْلِيّ
porus acusticus externus osseus TA	المَسَمُ السَّمْعِيّ العَظْمِيّ الظَّاهِرُ	postcecal	1. خَلْفَ الأَعْوَرِ (في القولون) 2. بَعْدَ الأَعْوَرِ
porus acusticus internus TA	المَسَمُ السَّمْعِيّ الغَائِرُ	postcentral	تَالِي لِلْمَرْكَزِيّ؛ خَلْفَ الْمَرْكَزِيّ
porus acusticus internus osseus TA	المَسَمُ السَّمْعِيّ العَظْمِيّ الغَائِرُ	postcentral area	البَاحَةُ التَّالِيَةُ لِلتَّلَمِ الْمَرْكَزِيّ
porus gustatorius TA	مَسَمٌ ذَوْقِيّ	postcentral fissure (sulcus postcentralis)	الثَّقْبُ خَلْفَ (التَّلَمُ خَلْفَ الْمَرْكَزِيّ)
porus opticus	مَسَمٌ مُثَلَّةٌ	postcentral gyrus	التَّلَفِيفُ خَلْفَ الْمَرْكَزِيّ
porus sudoriferus TA	مَسَمٌ عَرَقِيّ	postcentralis (postcentral fissure)	الثَّقْبُ خَلْفَ الْمَرْكَزِيّ
post-	سَابِقَةٌ بِمَعْنَى خَلْفَ	postchiasmatic	تَالِي لِلتَّصَالِبَةِ؛ خَلْفَ التَّصَالِبَةِ
post central gyrus	التَّلَفِيفُ خَلْفَ الْمَرْكَزِيّ	postchiasmatic eminence	البَارِزَةُ التَّالِيَةُ لِلتَّصَالِبَةِ
post-dam area	بَاحَةُ السَّدِّ الخَلْفِيّ	postcisterna (cisterna cerebellomedullaris)	الصُّهْرِيْجُ الخَلْفِيّ (الصُّهْرِيْجُ المُخَيِّجِيّ البَصَلِيّ)
post-tarsal	خَلْفَ الجَنْفِ	postclavicular	خَلْفَ التَّرْقُوَةِ
post-tecta	خَلْفَ الانْتِاعَشَرِيّ	postclimacteric	تَالِي لِلإِبَاسِ
post-tibial	خَلْفَ الطُّنْبُوبِ	postcommunal	خَلْفَ الْمُوَصَلَةِ
postacetabular	خَلْفَ الحُقِّ	postcondylar	خَلْفَ اللَّقْمَةِ
postanal	خَلْفَ الشَّرَجِ	postcondylar notch	الثَّلْمَةُ خَلْفَ اللَّقْمَةِ
		postcondylar	القَذْبَلِيّ

postcordial قَلْبِي خَلْفِي
postcornu (cornu posterius ventriculi lateralis) الْقَرْنُ
 الخَلْفِي لِلْبَطْنِ الْجَانِبِي
postcostal خَلْفَ الصُّلْعِ
postcranial 1. تَحْتَ القِحْفِ (في الإنسان) 2. خَلْفَ القِحْفِ (في الحيوان)
postericoid خَلْفَ النُّضْرُونِ الخَلْفِي
postcubital سَاعِدِي خَلْفِي
postductal خَلْفَ القَنَاةِ الشَّرْيَانِيَّةِ
posteriad بِاتِّجَاهِ الخَلْفِ
posterior خَلْفِي
 posterior angle of petrous portion of temporal bone الزَّوَانِيَّةُ الخَلْفِيَّةُ لِلْقِسْمِ الصَّخْرِيِّ للعَظْمِ الصَّدْغِيِّ
 posterior arch of atlas (arcus posterior atlantis) الْقَوْسُ الخَلْفِيَّةُ لِلْفَهْقَةِ
 posterior arch of vertebra الْقَوْسُ الخَلْفِيَّةُ لِلْفِقْرَةِ
 posterior auricular artery الشَّرْيَانُ الْأُذُنِي الخَلْفِي
 posterior auricular vein الْوَرِيدُ الْأُذُنِي الخَلْفِي
 posterior belly of digastric muscle الْبَطْنُ الخَلْفِي
 للْعَصَلَةِ ذَاتِ الْبَطْنَيْنِ
 posterior border حَافَةُ خَلْفِيَّةٍ
 posterior border lamella of Fuchs صَفَاحَةُ الحَافَةِ
 الخَلْفِيَّةِ لَفُوكْسِ
 posterior border of petrous portion of temporal bone الحَافَةُ الخَلْفِيَّةُ لِلْقِسْمِ الصَّخْرِيِّ مِنَ الْعَظْمِ الصَّدْغِيِّ
 posterior brachial cutaneous nerve الْعَصَبُ الْجِلْدِيُّ الخَلْفِي
 الْعَصَبِيُّ الخَلْفِي
 posterior branches شُعَبٌ خَلْفِيَّةٌ
 posterior chamber الْغُرْقَةُ الخَلْفِيَّةُ
 posterior chamber of eye غُرْقَةُ الْعَيْنِ الخَلْفِيَّةُ
 posterior cistern (cisterna cerebellomedullaris) الصَّهْرِيحُ الخَلْفِي (الصَّهْرِيحُ الْمُخِيخِيُّ الصَّلْبِي)
 posterior column of fauces الْعَمُودُ الخَلْفِيُّ لِلْحَلْقِ
 posterior column of spinal cord الْعَمُودُ الخَلْفِيُّ
 لِلشَّخَاعِ
 posterior commissure (commisura posterior

cerebri) الصَّوَارُ الخَلْفِي (الصَّوَارُ الخَلْفِيُّ الْمُخِي) الخَلْفِي
 posterior commissure of labia الشَّقْرَيْنِ
 الخَلْفِي
 posterior cord الْحَبْلُ الخَلْفِي
 posterior cranial fossa حُفْرَةُ القِحْفِ الخَلْفِيَّةِ
 posterior cricoarytenoid cartilage النُّضْرُونُ الخَلْفِي
 الطَّرِجَاهِي الخَلْفِي
 posterior crus of anterior inguinal ring السَّاقُ
 الخَلْفِيَّةُ لِلْحَلَقَةِ الْأُرْبِيَّةِ الْأَمَامِيَّةِ
 posterior crus of internal capsule السَّاقُ الخَلْفِيَّةُ
 لِلْمِحْفَظَةِ الْبَاطِنَةِ
 posterior crus of stapes السَّاقُ الخَلْفِيَّةُ لِلرَّكَابِ
 posterior facial height الارتفاعُ الخَلْفِي للوَجْهِ
 posterior facial vein الْوَرِيدُ الْوَجْهِي الخَلْفِي
 posterior fontanelle الْيَافُوقُ الخَلْفِي
 posterior fossa الْحُفْرَةُ الخَلْفِيَّةُ
 posterior funiculus of spinal cord الْحَبْلَةُ الخَلْفِيَّةُ
 لِلشَّخَاعِ
 posterior horn الْقَرْنُ الخَلْفِي
 posterior horn of lateral ventricle الْقَرْنُ الخَلْفِي
 لِلْبَطْنِ الْوَحْشِيِّ
 posterior horn of spinal cord الْقَرْنُ الخَلْفِي لِلشَّخَاعِ
 posterior hypothalamic area الْبَاحَةُ الْوِطَائِيَّةُ الخَلْفِيَّةُ
 posterior ligament of head of fibula الرِّبَاطُ السَّلْبِيُّ
 لرَأْسِ الشَّطِيَّةِ
 posterior ligament of incus الرِّبَاطُ الخَلْفِيُّ لِلشَّنْدَانِ
 posterior ligament of pinna (ligamentum auriculare
 posterior) الرِّبَاطُ الخَلْفِيُّ لِصِيَوَانِ الْأُذُنِ (الرِّبَاطُ الْأُذُنِي
 الخَلْفِي)
 posterior ligament of radiocarpal joint الرِّبَاطُ
 الخَلْفِيُّ لِلْمَفْصِلِ الْكَعْبَرِيِّ الرَّسْغِيِّ
 posterior lip of cervix of uterus (labium posterius
 ostii uteri) الشَّقَّةُ الخَلْفِيَّةُ لِعُنْقِ الرَّحِمِ (الشَّقَّةُ الخَلْفِيَّةُ
 لِلْفُوهَةِ الرَّجَوِيَّةِ)
 posterior lip of ostium of uterus الشَّقَّةُ الخَلْفِيَّةُ
 لِلْفُوهَةِ الرَّجَوِيَّةِ

posterior lip of pharyngeal opening of auditory tube
 السَّفَةُ الْخَلْفِيَّةُ لِلْفَتْحَةِ الْبُلْعُومِيَّةِ لِلتَّنْفِيرِ

posterior lobe
 الْفَصُّ الْخَلْفِيُّ

posterior lobe of hypophysis
 الْفَصُّ الْخَلْفِيُّ لِلْعُدَّةِ النَّخَامِيَّةِ

posterior lobe of pituitary gland
 الْفَصُّ الْخَلْفِيُّ لِلْعُدَّةِ النَّخَامِيَّةِ (neurohypophysis)

posterior longitudinal bundle (fasciculus longitudinalis medialis)
 الْحَزْمَةُ الطُّوَلَانِيَّةُ الْخَلْفِيَّةُ

posterior nares (choanae TA)
 الْمَنْخَرُ الْخَلْفِيُّ (منعر)

posterior naris
 الْمَنْخَرُ الْخَلْفِيُّ

posterior nasal aperture (choana)
 الْفَتْحَةُ الْخَلْفِيَّةُ

posterior nasal spine
 السَّوْكَةُ الْأَنْفِيَّةُ الْخَلْفِيَّةُ

posterior neuropore
 الْمَسَمُّ الْعَصَبِيُّ الْخَلْفِيُّ

posterior pituitary
 النَّخَامِيَّةُ الْخَلْفِيَّةُ

posterior pole of eyeball
 الْقُطْبُ الْخَلْفِيُّ لِلْمُقَلَّةِ

posterior pole of lens
 الْقُطْبُ الْخَلْفِيُّ لِلنَّدَسَةِ

posterior pouch of Troltsch (recessus membranae tympani posterior)
 الْبَيْعَةُ الْخَلْفِيَّةُ لِتِرُولِيَش (الرَّدْبُ)

posterior region of neck
 النَّاحِيَةُ الْخَلْفِيَّةُ لِلرَّقَبَةِ

posterior root
 الْجَذَرُ الْخَلْفِيُّ

posterior surface
 السَّطْحُ الْخَلْفِيُّ

posterior surface of sacrum
 السَّطْحُ الْخَلْفِيُّ لِلْعُجْزِ

posterior surface of scapula
 السَّطْحُ الْخَلْفِيُّ لِلْكَتِفِ

posterior surface of stomach
 السَّطْحُ الْخَلْفِيُّ لِلْمِعْدَةِ

posterior triangle
 الْمُثَلَّثُ الْخَلْفِيُّ

posterior urethra
 الْإِخْلِيلُ الْخَلْفِيُّ

posterior veil of soft palate
 النَّقَابُ الْخَلْفِيُّ لِشِرَاحِ الْحَنَكِ

posterior vein of left ventricle
 الْوَرِيدُ الْخَلْفِيُّ لِلْبُطْنِ

posterior vesicourethral angle
 الزَّاوِيَةُ الْمُثَانِيَّةُ

posteriorly
 خَلْفِيًّا

posteriormost
 الْأَكْثَرُ تَأَخَّرًا

postero-
 سَابِقَةٌ بِمَعْنَى خَلْفِي

posteroanterior
 خَلْفِيًّا أَمَامِيًّا

posteroexternal (posterolateral)
 خَلْفِيًّا ظَاهِرًا (خَلْفِيًّا وَخَشِيًّا)

posteroexternal column
 الْعَمُودُ الْخَلْفِيُّ الظَّاهِرُ

posteroinferior
 خَلْفِيًّا سُفْلِيًّا

posterointernal (posteromedial)
 خَلْفِيًّا غَائِرًا (خَلْفِيًّا إِنْشِئِيًّا)

posterointernal border of fibula (crista medialis fibulae)
 الْحَاكَةُ الْخَلْفِيَّةُ الْإِنْشِئِيَّةُ لِلسَّطِيَّةِ (عَرَفُ السَّطِيَّةِ الْإِنْشِئِيَّةِ)

posterolateral
 خَلْفِيًّا وَخَشِيًّا

posterolateral fissure of cerebellum
 الشَّقُّ الْخَلْفِيُّ

posterolateral groove of spinal cord
 الْوُخْشِيُّ لِلْمَحِيخِ

posteromedial
 خَلْفِيًّا إِنْشِئِيًّا

posteromedian
 خَلْفِيًّا نَاصِبًا

posteromedian column of medulla oblongata
 الْعَمُودُ الْخَلْفِيُّ النَّاصِبُ لِلْبَعْضَلَةِ

posteromedian column of spinal cord
 الْعَمُودُ الْخَلْفِيُّ النَّاصِبُ لِلنَّخَاعِ

posteroparietal
 خَلْفِيًّا جِدَارِيًّا

posterosuperior
 خَلْفِيًّا عَلَوِيًّا

posterotemporal
 خَلْفِيًّا صُدُغِيًّا

posterotemporal fontanelle (fonticulus mastoideus)
 الْيَافُوحُ الْخَلْفِيُّ الصُّدْغِيَّ (الْيَافُوحُ الْخُشَّائِيَّ)

posterotransverse diameter
 الْقَطَرُ الْخَلْفِيُّ الْمُسْتَعْرِضُ

posterula (meatus nasopharyngeus)
 مُوْخَرُ الْأَنْفِ (الْمَصَاحُ الْأَنْفِيُّ الْبُلْعُومِيَّ)

postesophageal
 خَلْفَ الْمَرِيءِ

postethmoid
 خَلْفَ الْعُزْبَالِيَّ

postexed (bent backward)
 خَلْفِيًّا الْإِنْجَنَاءَ

postexion
 انْجِنَاءُ خَلْفِيًّا

postganglionic	خَلْفَ الْمُقَدَّة	postocular	خَلْفَ الْعَيْن
postglenoid	خَلْفَ الْحَقَّة	postoral	خَلْفَ الْفَم
postglenoid tubercle	الحُدْبِيَّةُ خَلْفَ الْحُقِّ	postorbital	خَلْفَ الْحَجَاج
postglomerular	خَلْفَ الْكَبِيَّة	postpalatine	خَلْفَ الْحَنَك
posthepatic	خَلْفَ الْكَبِد	postperforated space (substantia perforata posterior)	الْحَبِيرُ الْمُتَقَبُّ الْخَلْفِي (المَادَّةُ الْمُتَقَبُّ الْخَلَوِيَّة)
posthippocampal	خَلْفَ الْغَضَنِ	postpharyngeal (retropharyngeal)	خَلْفَ الْبُلْعُوم
posthumeral	خَلْفَ عَظْمِ الْعَضِد	postpharyngeal space	الْحَبِيرُ خَلْفَ الْبُلْعُومِ
posthyoid	خَلْفَ اللَّامِي	postpituitary	النَّخَامِيَّةُ الْخَلْفِيَّة
posthypophysis	النَّخَامِيَّةُ الْخَلْفِيَّة	postpontile	خَلْفَ الْجِسْرِ
posticus (posterior)	خَلْفِي	postprimary	تَالِي لِلْأَوَّلِي
postinsula	1. مُؤَخَّرُ الْجَزِيرَةِ 2. خَلْفَ الْجَزِيرَةِ	postprostatic	خَلْفَ الْبُرُوسَتَاتَةِ
postischial	خَلْفَ الْإِسْك	postprostatic pouch	الْجَبِيَّةُ خَلْفَ الْبُرُوسَتَاتَةِ
postjunctional	خَلْفَ الْوَضِل	postpyramidal	خَلْفَ الْهَرَمِي (خَلْفَ النَّصَابِ الْهَرَمِي)
postlingual fissure	الشَّقُّ خَلْفَ اللِّسَانِي	postrenal	خَلْفَ الْكَلْبَةِ
postmastoid	خَلْفَ الْخُشَاء	postrhinal (postnasal)	خَلْفَ الْأَنْفِ
postmcatal	خَلْفَ الصَّمَاخ	postrolandic	خَلْفَ الشَّقِّ الرُّولَانْدِي
postmedian	خَلْفَ النَّاصِفِ	postrolandic area	الْبَاعَةُ خَلْفَ الرُّولَانْدِيَّة
postmediastinal	1. خَلْفَ الْمَنْصِفِ 2. مَنَصِفِي خَلْفِي	postsacral	خَلْفَ الْعَجْزِ
postmediastinum (mediastinum posterius)	الْمَنْصِفُ الْخَلْفِي	postscapular	خَلْفَ الْكَتِفِ
postmesenteric	1. خَلْفَ الْمَسَارِقِ 2. مَسَارِقِي خَلْفِي	postsphenoid	خَلْفَ جَنَاحِ الْوَتِيدِي
postminimus (digitus postminimus)	دَائِرَةُ الْخُمْصَرِ	postsphenoidal bone	مُؤَخَّرُ الْعَظْمِ الْوَتِيدِي
postmolar	خَلْفَ الرَّحَى	postsplenic	خَلْفَ الطَّلَحَالِ
postmolar fossa	الْحُفْرَةُ خَلْفَ الرَّحَى [أَسْنَان]	postsylvian	خَلْفَ الشَّقِّ السِّلْفَيَانِي
postmolar triangle	الْمَثَلَّثُ خَلْفَ الرَّحَى [أَسْنَان]	postsynaptic	بَعْدَ الْمَشْبِكِي
postnarial (choanal)	مَنْعَرِي	postsynaptic membrane	الْغِشَاءُ بَعْدَ الْمَشْبِكِي
postnaris (choana)	الْمَنْخَرُ الْخَلْفِي (الْمَنْعَر)	postulnar	خَلْفَ الْوُتْدِ
postnasal	خَلْفَ الْأَنْفِ	postulnar bone (os pisiforme)	الْعَظْمُ خَلْفَ الْوُتْدِ (الْعَظْمُ الْجُمْصِي)
postnasal space (pars nasalis pharyngis)	الْحَبِيرُ خَلْفَ الْأَنْفِ (الْجُزْءُ الْأَتَمِيُّ لِلْبُلْعُومِ)	postuterine	خَلْفَ الرَّحِمِ
postnatal mortality	تَالِي لِلْوِلَادَةِ	postvesical	خَلْفَ الْمَثَانَةِ
postnatal mortality	مُعَدَّلُ الْوَفَايَاتِ التَّالِيَةِ لِلْوِلَادَةِ	potato nose (rhinophyma)	الْأَنْفُ الشَّيْبَةُ بِالْبَطَاطِسِ (فِيْمَةُ الْأَنْفِ)
postneonatal	تَالِي لِمَرْحَلَةِ الْوَلِيدِ	Poupart's ligament (ligamentum inguinale)	رِبَاطُ بُوِيَار (الرِّبَاطُ الْأُرْبِي)
postneonatal mortality	مُعَدَّلُ الْوَفَايَاتِ التَّالِيَةِ لِمَرْحَلَةِ الْوَلِيدِ	Poupart's line	خَطُّ بُوِيَار
postnodular	خَلْفَ الْعُقَيْدَةِ		

practical	تَطْبِيقِيّ؛ عَمَلِيّ	precommissural	قَبْلَ الصَّوَارِ
practical anatomy	التَّشْرِيحُ الْعَمَلِيّ	precommissural area	البَاحَةُ أَمَامَ الصَّوَارِ
Prader orchidometer	مِثْيَاسُ بَرَادِرِ لِلْخُصِيَّةِ	precommissural bundle	الحُزْمَةُ أَمَامَ الصَّوَارِ
pre-	سَابِقَةٌ بِمَعْنَى قَبْلَ؛ أَمَامَ	precondylar	أَمَامَ اللَّفْئَةِ
preampullary	قَبْلَ الْأُمْبُولَةِ	precoracoid	قَبْلَ الْفَرَايِي
preanal	أَمَامَ الشَّرَجِ	precordia [sing. precordium]	الْبُرُوكُ [ف: الْبَرَك]
preaortic	أَمَامَ الْأَبْهَرِ	precordial	بَرَكِيّ؛ صَدْرِيّ
preaurale	الْخُدَيْي (الْخُدَّة: الْأَذُن)	precordial electrocardiography	تَحْطِيطُ كَهْرَبِيَّةِ الْقَلْبِ
preauricular	1. أَمَامَ الْأَذْنِ 2. أَمَامَ صَيَوَانِ الْأَذْنِ		الْبَرَكِيّ
preauricular grooves of ilium (sulci paraglenoidales ossis coxae)	الْأَثْلَامُ أَمَامَ الْأَذْيِيَّةِ لِلزُّرْكَ (الْأَثْلَامُ حَوْلَ حُقِّ	precordial region	النَّاحِيَةِ الصَّدْرِيَّةِ
	عَظْمِ الزُّرْكَ)	precordium [pl. precordia]	الْبَرَك [ج: الْبُرُوك]
preauricular point	النُّقْطَةُ أَمَامَ الْأَذْنِ	precornu (cornu anterius ventriculi lateralis)	الْقَرْنُ
preaxial	قَبْلَ الْمَحْوَرِ		الْأَمَامِيّ لِلْبَطْنِ الْجَانِبِيّ
preaxial muscle	العَصَلَةُ أَمَامَ مَحْوَرِ الظَّرْفِ	precostal	أَمَامَ الْأَضْلَاحِ
preaxillary line	الْحَظُّ الْإِبْطِيّ الْأَمَامِيّ	precranial	مَتَعَانٍ بِمُقَدِّمِ الْقَحْفِ
prebase	مُقَدِّمُ الْقَاعَةِ	precuneal	ظَلَلِيّ
prebasilar	أَمَامَ الْقَاصِدِيّ (فِي الْقَحْفِ)	precuneal fissure	شَقُّ الظِّلِّ
prebladder	قَادِمَةُ الْمَثَانَةِ	precuncate	ظَلَلِيّ
prebrachium (brachium colliculi superioris)	عَضُدُ	precuneus TA	الظِّلُّ (تَلَنِيْفٌ مَخِيّ صَغِيرٌ)
	الْأُكَيْمَةُ الْعُلْوِيَّةُ	precunial	ظَلَلِيّ
precardiac	أَمَامَ الْقَلْبِ	predentin	ظَلِيْمَةُ الْعَاجِ
precardium (precordium)	الْبَرَك	predentin zone	مِنْطَقَةُ ظَلِيْمَةِ الْعَاجِ
precartilage	مُقَبَّلُ الْفُضْرُوفِ	preductal	قَبْلَ الْقَنَاةِ
precava (vena cava superior)	الْأَجُوفُ الْعُلْوِيّ	preepiglottic	أَمَامَ لِسَانِ الْمِزْمَارِ
precentral	أَمَامَ الْمَرْكَزِيّ	prefabricated bone plate	صَفِيْحَةٌ عَظْمِيَّةٌ مُسَبِّقَةُ الصَّنْعِ
precentral area	البَاحَةُ أَمَامَ التَّلَمِ الْمَرْكَزِيّ	prefrontal	1. جَبْهِيّ مُقَدِّمٌ 2. أَمَامَ الْجَبْهِيّ
precentral fissure	الشَّقُّ أَمَامَ الْمَرْكَزِيّ	prefrontal area	البَاحَةُ أَمَامَ الْفَصِّ الْجَبْهِيّ
precentral gyrus	التَّلَفُّفُ أَمَامَ الْمَرْكَزِيّ	prefrontal bone (pars nasalis ossis frontalis)	العَظْمُ
precentral line	الْحَظُّ أَمَامَ الْمَرْكَزِيّ		أَمَامَ الْجَبْهِيّ (الْجُزْءُ الْأَتْفِيّ لِلْعَظْمِ الْجَبْهِيّ)
precentral motor cortex	القِشْرَةُ الْحَرَكِيَّةُ أَمَامَ الْمَرْكَزِيَّةِ	prefrontal bone of von Bardeleben (processus frontalis maxillae)	العَظْمُ أَمَامَ الْجَبْهِيّ لِفُون بَارْدِيلِبِن (الْأَتْفِءُ الْجَبْهِيّ لِلْفَكِّ الْعُلْوِيّ)
precervical	دَقِيْقِيّ أَمَامِيّ	prefrontal lobe	الْفَصُّ الْجَبْهِيّ الْمُقَدِّمُ
prechordal	أَمَامَ الْحَبْلِ الظَّهْرِيّ؛ أَمَامَ الْفَرْدُودِ	prefrontal region	النَّاحِيَةُ أَمَامَ الْجَبْهِيَّةِ
preclavicular	أَمَامَ التَّرْقُوَّةِ	preganglionic	قَبْلَ الْعَقْدَةِ
preclival	أَمَامَ الْمَخَدَّرِ	pregeminal (superior colliculus)	الْأُكَيْمَةُ الْعُلْوِيَّةُ
precoccygeal	أَمَامَ الْمُضْمَضِ		

preglenoid	أَمَامَ الْحَقِّ	preoccipital incisure, preoccipital notch	الْتَلْمَةُ أَمَامَ الْقَذَالِي
preglenoid tubercle	الْحُدْبِيَّةُ أَمَامَ الْحَقِّ		
preglomerular	قَبْلَ الْكَبِيَّةِ	preoperculum	قَادِمَةُ الْوِصَادِ (في قشرة المخ)
pregonium	مُقَدِّمُ الرَّاوِيَةِ (لِلْفَكِّ-السُّفْلِيِّ)	preoptic	أَمَامَ الْبَصْرِيِّ
prehyoid	أَمَامَ اللَّامِيِّ	preoptic area	الْبَاحَةُ أَمَامَ الْبَصْرِيَّةِ
prehyoid nodule	العُقَيْدَةُ أَمَامَ اللَّامِيَّةِ	preoptic nuclei lateral and medial	النُّوَاتَانِ الْوَحْشِيَّةُ
prehypophyseal, prehypophysial	نُخَامِيٌّ أَمَامِيٌّ	والْإِنْسِيَّةُ أَمَامَ الْبَصْرِيَّةِ	
prehypophysis (lobus anterior hypophyseos TA)	النُّخَامِيَّةُ الْأَمَامِيَّةُ (الْفُصُّ الْأَمَامِيُّ لِلنُّخَامِيَّةِ)	preoptic nucleus	النُّوَاةُ أَمَامَ (النُّصَالِيَّةِ) الْبَصْرِيَّةِ
prelatal	سَابِقٌ لِلنَّشِيَةِ	preoptic region (regio hypothalamica anterior)	النَّاحِيَةُ أَمَامَ الْبَصْرِيَّةِ (النَّاحِيَةُ الْوِطَائِيَّةُ الْأَمَامِيَّةُ)
preinsular	أَمَامَ الْجَزِيرَةِ	preoptic region	النَّاحِيَةُ أَمَامَ (النُّصَالِيَّةِ) الْبَصْرِيَّةِ
preinsular gyri (gyri breves insulae)	التَّلَافِيْفُ أَمَامَ الْجَزِيرِيَّةِ (التَّلَافِيْفُ الْقَصِيرَةُ لِلْجَزِيرَةِ)	preoral	أَمَامَ الْفَمِ
preinterparietal bone	مُقَدِّمُ الْعَظْمِ بَيْنَ الْجِدَارِيَّ	prepalatal	أَمَامَ الْحَنَكِ
prelacrimal	أَمَامَ الْمَذْمَعِ	prepatellar	أَمَامَ الرِّصْمَةِ
prelaryngeal	أَمَامَ الْحَنَجْرَةِ	prepatellar bursa	الْجِرَابُ أَمَامَ الرِّصْمَةِ
prelaryngeal node	العُقْدَةُ اللَّفْئِيَّةُ أَمَامَ الْحَنَجْرَةِ	prepelvic	أَمَامَ الْحَوْضِ
prelimbic	أَمَامَ الْحَوْفِ	preperitoneal	أَمَامَ الصَّفَاقِ
prelumbar	أَمَامَ الْقَطْنِ	preperitoneal space (spatium retropubicum)	الْحَيِزُّ أَمَامَ الصَّفَاقِ (الْحَيِزُّ خَلْفَ الْعَانَةِ)
premaxilla	عَظْمٌ مُقَدِّمُ الْفَكِّ الْعُلْوِيِّ	prepiriform	أَمَامَ الْكُمُورِيِّ
premaxillary 1. أَمَامَ الْفَكِّ الْعُلْوِيِّ 2. متعلقٌ بِمُقَدِّمِ الْفَكِّ الْعُلْوِيِّ 3. قَاطِعِي		prepiriform area	الْبَاحَةُ أَمَامَ الْكُمُورِيَّةِ
premaxillary bone (premaxilla)	عَظْمٌ مُقَدِّمُ الْفَكِّ الْعُلْوِيِّ	prepiriform cortex	النَّقْشَةُ أَمَامَ الْكُمُورِيَّةِ
premaxillary suture	الدَّرَزُ الْقَاطِعِي	prepollex	قَادِمَةُ الْإِبْهَامِ
premotor	أَمَامَ الْحَرَكَتِي	prepontine	أَمَامَ الْجِسْرِ
premotor area	الْبَاحَةُ أَمَامَ الْقِشْرَةِ الْحَرَكَتِيَّةِ	preputial	قُلْفِيٌّ
premotor cortex	الْقِشْرَةُ أَمَامَ الْحَرَكَتِيَّةِ	preputial sac	الْكَيْسُ الْقُلْفِيّ
prenares (nares) [sing. prenaris] ف: [ث: مُنْخَرَانِ؛ ج: مُنَاخِر]		preputial space	الْحَيِزُّ الْقُلْفِيّ
prenaris [pl. prenares]	مُنْخَرٌ [ث: مُنْخَرَانِ، ج: مُنَاخِر]	preputium TA	قُلْفَةٌ
prenasal	1. قَادِمَةُ الْأَنْفِ 2. أَمَامَ الْأَنْفِ	preputium clitoridis TA	قُلْفَةُ الْبُطْرِ
prenasal fossa (incisive fossa of maxilla)	الْحُفْرَةُ أَمَامَ الْأَنْفِ (الْحُفْرَةُ الْقَاطِعِيَّةُ لِلْفَكِّ الْعُلْوِيِّ)	preputium penis TA	قُلْفَةُ الْقَضِيبِ
prenasale	النُّخَيْرِي	prepyloric	أَمَامَ الْبَوَابِ
preoccipital	أَمَامَ الْقَذَالِي	prepyloric sphincter	مَصْرَّةُ مُقَدِّمِ الْبَوَابِ
		prepyloric vein	الْوَرِيدُ أَمَامَ الْبَوَابِ
		prepyramidal	أَمَامَ الْهَرَمِيّ
		prepyramidal fissure	الشَّقُّ أَمَامَ الْهَرَمِيّ
		prerectal	أَمَامَ الْمُسْتَقِيمِ

prerenal	قَبْلَ الكُلَوِيّ	presynaptic	قَبْلَ المَشْبَكِيّ؛ سَابِقٌ لِلْمَشْبَكِ
preretinal	أَمَامَ الشَّبَكِيَّةِ	presynaptic membrane	الغشاء قَبْلَ المَشْبَكِيّ
presacral	أَمَامَ العُجْزِ	pretarsal	أَمَامَ الكَاكِيلِ
presacral nerve (plexus hypogastricus superior)		pretectal	أَمَامَ السَّقْفِ
العَصَبُ أَمَامَ العُجْزِ (الصَّفِيرَةُ الخَلْيَةُ العلَوِيَّة)		pretectal area	البَاحَةُ أَمَامَ السَّقْفِيَّةِ
presacral plexus (plexus venosus sacralis)	الصَّفِيرَةُ	pretectal nucleus	النُّوَةُ أَمَامَ السَّقْفِ
أَمَامَ العُجْزِ		pretectal region	النَّاحِيَةُ أَمَامَ السَّقْفِ
presbyesophagus	المَرِيءُ الشَّيْخُوخِيّ	prethyroideal, prethyroidean	1. أَمَامَ الدَّرِيَّةِ 2. أَمَامَ
prescapula	قَادِمَةُ الكَتِفِ		العُضْرُوفِ الدَّرَجِيّ
prescapular	1. أَمَامَ الكَتِفِ 2. متعلق بقَادِمَةِ الكَتِفِ	pretracheal	أَمَامَ الرُّغَاثِيّ
prescapular fossa	الحُفْرَةُ أَمَامَ الكَتِفِ (الحُفْرَةُ الشُّوكِيَّةُ الكَتِفِيَّةُ الأَمَامِيَّة)	pretracheal node	العُقْدَةُ اللَّمْفِيَّةُ أَمَامَ الرُّغَاثِيّ
presellar	أَمَامَ السَّرَجِ	pretragal	أَمَامَ الزَّنَسَةِ
presphenoid	مُقَدَّمُ الوَتِيدِ	pretympenic	أَمَامَ الظَّنَلِ
presphenoidal bone	مُقَدَّمُ العَظْمِ الوَتِيدِ	preurethral	قَبْلَ الإِخْلِيلِ
prespinal	أَمَامَ السَّيَّاءِ	preurethral ligament of Waldeyer (ligamentum transversum perinei)	رِبَاطٌ وَالِدَايِرِ قَبْلَ الإِخْلِيلِيّ (الرِّبَاطُ المُتَعَرِّضُ العِجَانِيّ)
prespinous fossa	الحُفْرَةُ أَمَامَ الشُّوكِيَّةِ (الحُفْرَةُ الشُّوكِيَّةُ الكَتِفِيَّةُ الأَمَامِيَّة)	preventriculus (ostium cardiacum TA)	المَفْزَعَةُ القُودَائِيَّةُ
presplenic	أَمَامَ الطَّحَالِ	prevermis	أَمَامَ الدُّوْدَةِ (المُخَيَّجَةِ)
presplenic fold	الطَّيَّةُ أَمَامَ الطَّحَالِ	prevertebral	أَمَامَ الفَقْرَةِ؛ أَمَامَ الفَقَارِ
pressor	رَافِعٌ لِلضَّغْطِ	prevertebral fascia (lamina prevertebralis)	اللِّفَافَةُ
pressor area	النَّاحَةُ الرَّافِعَةُ لِلضَّغْطِ	prevertebral ganglia	أَمَامَ الفَقْرِيَّةِ (الصَّفِيحَةُ أَمَامَ الفَقْرِيَّةِ)
pressor nerve	عَصَبٌ رَافِعٌ لِلضَّغْطِ	prevertebral space	العُقْدَةُ أَمَامَ الفَقْرَةِ
pressoreceptive area	بَاحَةُ مُسْتَقْبَلَاتِ الضَّغْطِ		الحَيِّزُ أَمَامَ الفَقَارِ
pressure	ضَغْطٌ؛ انْضِغَاظٌ	prevesical	أَمَامَ المَثَانَةِ
pressure area	بَاحَةُ الانْضِغَاظِ	prevesical space (spatium retropubicum)	الحَيِّزُ أَمَامَ المَثَانَةِ (الحَيِّزُ خَلْفَ العَانَةِ)
pressure receptor	مُسْتَقْبِلَةُ الضَّغْطِ	prezonular	أَمَامَ النُّطِيقَةِ (فِي العَيْنِ)
presternal	أَمَامَ القَصَصِ	prezonular space	الحَيِّزُ أَمَامَ النُّطِيقَةِ (فِي العَيْنِ)
presternal	الثَّلْمَةُ أَمَامَ القَصَصِ	prezygapophysis (processus articularis superior vertebrarum)	النَّاتِيءُ المَقْصِلِيّ العُلَوِيّ لِلْفَقْرَةِ
presternal region	النَّاحِيَةُ أَمَامَ القَصَصِ	prisma [pl. prismata]	مَوْشُورٌ [ج: مَوْاشِير]
presternum (manubrium sterni)	قَادِمَةُ القَصَصِ (تَبَضُّ القَصَصِ)	priapus (penis)	القَضْبِ
prestriate	أَمَامَ الجِسْمِ المُحَاطِطِ	prickle-cell layer (stratum spinosum epidermidis)	طَبَقَةُ الخَلَايَا الشَّائِكَةِ (لِلبَشَرَةِ)
prestriate area	البَاحَةُ أَمَامَ القِشْرَةِ المَحَاطِطَةِ	primae	طُرُقُ
presubiculum	قَادِمَةُ الحَرْفِ (بِنْيَةُ دِمَاغِيَّة)		
presylvian	أَمَامَ شَقِّ سَلْفِيُوسِ		
presylvian fissure	الشَّقُّ أَمَامَ السِّلْفِيَانِيّ		

primae viae	الطُرُقُ الْأَوَّلِيَّة	رِباطُ فَايْتِيرِيختِ المَوْشُورِي (رِباطُ رَأْسِ capitis femoris)	رِباطُ فَايْتِيرِيختِ المَوْشُورِي (رِباطُ رَأْسِ capitis femoris)
primary	أَوَّلِي		الْفَخْذِي
primary auditory area	البَاحَةُ السَّمْعِيَّةُ الْأَوَّلِيَّة	prismoid	مَوْشُورِي الشَّكْلِ
primary choana	الْمَنْعَرُ الْأَوَّلِي	pro-	سَابِقَةٌ بِمَعْنَى أَمَامَ
primary cuticle	جُلْدَةٌ أَوَّلِيَّة [أَسنان]	pro-otic	أَمَامَ الْأُذُنِ
primary fissure (fissura prima cerebelli)	الشَّقُّ الْأَوَّلِي (الشَّقُّ الْأَوَّلِي لِلْمَخِيخِ)	proal	قُدَامِي الحَرَكَةِ
primary lobule of lung	الْقُصْبُصُ الرُّئَوِيُّ الْأَوَّلِي	proatlas	قَادِمَةُ الْفَهْقَةِ
primary nodule	عُقْدَاتٌ أَوَّلِيَّة	procephalic	مَتَعَلِقٌ بِمُقَدِّمِ الرَّأْسِ
primary palate	الْحَنَكُ الْأَوَّلِي	procerus muscle	الْعَضَلَةُ النَّاحِلَةُ؛ الْعَضَلَةُ الرَّيْبِيَّةُ
primary plexus	الضَّفِيرَةُ الْأَوَّلِيَّة	probe	مِسْبَارٌ
primary receptive area	بَاحَةُ اسْتِقْبَالِيَّةٌ أَوَّلِيَّة	probing	سَبْرٌ
primary tuberculosis	سُلٌّ أَوَّلِي	process	نَاتِي
primary villus	زُغَابَةٌ أَوَّلِيَّة (فِي الْمَشِيمَاءِ)	processus TA [pl. processus]	نَاتِي [ج: نَوَاتِي]
primary visual area	البَاحَةُ الْبَصَرِيَّةُ الْأَوَّلِيَّة	processus accessorii spurii (crista sacralis	
primary vitreous	الرُّجَاجِيُّ الْأَوَّلِي	lateralis)	النَّاتِي الْإِضَافِي الْمَهَازِي (النُّزْلُ السُّبْرِي
primitive	بَدَنِي، اِبْتِدَائِي		الْمَوْحِي)
primitive fat organ	الْعَضُوُّ الْبَدَنِي الْأَوَّلِي (النَّسِيجُ الشَّحِيحِيُّ الْأَسْمَرُ)	processus accessorius TA	النَّاتِي الْإِضَافِي
primitive mesentery (mesenterium dorsale commune)	الْمَسَارِيءُ، الْبَدَنِيَّةُ (الْمَسَارِيءُ الظَّهْرِيَّةُ الْأَصْلِيَّةُ)	processus accessorius vertebrarum lumbalium	
primitive node	عُقْدَةٌ بَدَائِيَّة	TA	النَّاتِي الْإِضَافِي لِلْفَقْرَةِ الْقَطَنِيَّةِ
primitive segment (somite)	قِطْعَةٌ اِبْتِدَائِيَّة (جَسَدِيَّة)	processus alaris ossis ethmoidalis (ala cristae	
primordial	بَدَنِي	galli)	النَّاتِي الْخَنَاجِي لِلْعَظْمِ الْغُرْبَالِي (خَنَاجُ عُرْفِ الدِّيكِ)
primordial follicle	جُرَيْبٌ بَدَنِي	processus alveolaris maxillae TA	النَّاتِي السُّنْجِي
primordial layer	طَبَقَةٌ بَدَنِيَّة		لِلْفَكِّ الْعُلْوِيِّ
principal	رَئِيسِي	processus anterior mallei (Folii)	النَّاتِي الْأَمَامِي
principal artery of thumb	الشَّرْيَانُ الرَّئِيسِي لِلْإِبْهَامِ		لِلْمِطْرَقَةِ بِحَسَبِ قُوْلِي
principal piece (chief piece)	الْقِطْعَةُ الرَّئِيسِيَّةُ	processus anterior mallei TA	النَّاتِي الْأَمَامِي لِلْمِطْرَقَةِ
principal plane	المُسْتَوَى الرَّئِيسِي	processus articularis inferior vertebrarum TA	
prism	مَوْشُورٌ		النَّاتِي الْمَفْصِلِي السُّفْلِي لِلْفَقْرَةِ
prism sheath (enamel prism sheath)	غِمْدُ المَوْشُورِ (غِمْدُ المَوْشُورِ الْمِينَائِي)	processus articularis TA	النَّاتِي الْمَفْصِلِي
prismata [sing. prisma]	مَوْاشِيرٌ [ف: مَوْشُور]	processus articularis superior ossis sacri TA	النَّاتِي الْمَفْصِلِي الْعُلْوِي لِعَظْمِ الْعَجْزِ
prismatic	مَوْشُورِي		النَّاتِي الْمَفْصِلِي الْعُلْوِي لِلْفَقْرَةِ
prismatic ligament of Weitbrecht (ligamentum		processus articularis superior vertebrarum TA	
			النَّاتِي الْمَفْصِلِي الْعُلْوِي لِلْفَقْرَةِ
		processus brevis incudis (ligamentum incudis	
		superius)	النَّاتِي الْقَصِيرُ لِلْسَّنْدَانِ (الرِّبَاطُ السُّنْدَانِي الْعُلْوِي)
		processus calcaneus TA	النَّاتِي الْعَقَبِي

processus calcaneus ossis cuboidei TA النَّاتِيءُ
العَقِيئِيُّ لِلْعَظْمِ التَّرْدِيّ

processus caudatus hepatis TA النَّاتِيءُ الْمُذَنَّبِيُّ لِلْكَبِدِ

processus ciliares TA النَّوَاتِيءُ الْهَدْيِيَّةُ

processus clinoideus anterior TA النَّاتِيءُ السَّرِيرِيُّ
الْأَمَامِيّ

processus clinoideus medius TA النَّاتِيءُ السَّرِيرِيُّ
الْأَوْسَطُ

processus clinoideus posterior TA النَّاتِيءُ السَّرِيرِيُّ
الْخَلْفِيّ

processus cochleariformis TA النَّاتِيءُ الْقَوَاقِيّ الشَّكْلُ

processus condylaris mandibulae TA النَّاتِيءُ اللَّفْؤِيّ
لِلْفَكِّ

processus condyloideus mandibulae النَّاتِيءُ اللَّفْؤِيّ
لِلْفَكِّ

processus coracoideus scapulae TA النَّاتِيءُ الْغُرَابِيُّ
لِلْكَتِفِ

processus coronoides mandibulae TA النَّاتِيءُ
الْإِثْلِيلِيّ لِلْفَكِّ

processus coronoides ulnae TA النَّاتِيءُ الْإِثْلِيلِيّ
لِلزُّنْدِ

processus costalis vertebrae TA, processus
costarius vertebrae النَّاتِيءُ الضِّلْعِيُّ لِلْفَقْرَةِ

processus e cerebello ad medullam (pedunculus
cerebellaris inferior) النَّاتِيءُ الْمُخِجِيّ النَّخَاعِيّ (السُّوَيْقَةُ)
الْمُخِجِيَّةُ السُّفْلِيَّةُ

processus ethmoidalis conchae nasalis inferioris
TA النَّاتِيءُ الْغُرْبَالِيّ لِلْمَحَارَةِ الْأَنْفِيَّةِ السُّفْلِيَّةِ

processus falciformis ligamenti sacrotuberosi
TA النَّاتِيءُ الْمَنَاجِلِيّ لِلرِّبَاطِ الْعَجْزِيِّ الْخُدْبِيّ

processus Ferreini lobuli corticalis renis (pars
radiata lobuli corticalis renis) النَّاتِيءُ الْفُصِيصِيُّ لِقُشْرِ
الْكَلْبِيَّةِ بِحَسَبِ فِيرِينِي (الْجُزْءُ الْمُتَشَعُّعُ لِفَصِّ الْقُشْرَةِ الْكُلُوبِيَّةِ)

processus frontalis maxillae TA النَّاتِيءُ الْجَبْهِيُّ لِلْفَكِّ
الْعُلُويّ

processus intrajugularis ossis occipitalis TA النَّاتِيءُ

داخِلَ الْوِدَاجِيِّ لِلْعَظْمِ الْقَذَالِيِّ

processus intrajugularis ossis temporalis TA النَّاتِيءُ
داخِلَ الْوِدَاجِيِّ لِلْعَظْمِ الصُّدْغِيِّ

processus jugularis ossis occipitalis TA النَّاتِيءُ
الْوِدَاجِيِّ لِلْعَظْمِ الْقَذَالِيِّ

processus lacrimalis conchae nasalis inferioris
TA النَّاتِيءُ الدَّمْعِيّ لِلْمَحَارَةِ الْأَنْفِيَّةِ السُّفْلِيَّةِ

processus lateralis glandulae mammariae TA النَّاتِيءُ
الْوَحْشِيّ لِلثَدْيِ

processus lateralis mallei TA النَّاتِيءُ الْوَحْشِيّ لِلْمِطْرَقَةِ

processus lateralis tali TA النَّاتِيءُ الْوَحْشِيّ لِلْكَاحِلِ

processus lateralis tuberis calcanei TA النَّاتِيءُ
الْوَحْشِيّ لِلْحَدْبَةِ الْعَقِيَّةِ

processus lenticularis incudis TA النَّاتِيءُ الْعَدْسِيّ
لِلسَّنْدَانِ

processus mamillaris TA النَّاتِيءُ الْحَلْمِيّ

processus mamillaris vertebrae lumbalium
TA النَّاتِيءُ الْحَلْمِيّ لِلْفَقْرَةِ الْقَطْنِيَّةِ

processus mastoideus ossis temporalis TA النَّاتِيءُ
الْمُخَسَّنِيّ لِلْعَظْمِ الصُّدْغِيِّ

processus maxillaris conchae nasalis inferioris
TA النَّاتِيءُ الْفَكِّ حُلُوبِيّ لِلْمَحَارَةِ الْأَنْفِيَّةِ السُّفْلِيَّةِ

processus medialis tuberis calcanei TA النَّاتِيءُ
الْإِنْسِيّ لِلْحَدْبَةِ الْعَقِيَّةِ

processus muscularis cartilaginis arytenoideae
TA النَّاتِيءُ الْعَضَلِيّ لِلْعُضْرُوفِ الطَّرْجِهَالِيِّ

processus orbitalis ossis palatini TA النَّاتِيءُ
الْحَاجِجِيّ لِلْعَظْمِ الْحَنَكِيِّ

processus palatinus maxillae TA النَّاتِيءُ الْحَنَكِيّ
لِلْفَكِّ الْعُلُويّ

processus papillaris hepatis TA النَّاتِيءُ الْحُلْبِيّ
لِلْكَبِدِ

processus paramastoideus ossis occipitalis TA النَّاتِيءُ الْمُحَاوِرُ لِلْعُشَاءِ لِلْعَظْمِ الْقَذَالِيِّ

processus posterior cartilaginis septi nasi TA النَّاتِيءُ الْعُضْرُوفِيّ الْحَلْفِيّ لِحَاجِزِ الْأَنْفِ

processus posterior sphenoidalis TA النَّائِيّ الْخَلْفِيّ
الْوَيْدِيّ

processus posterior tali TA النَّائِيّ الْخَلْفِيّ لِلْكَاحِلِ

processus pterygoideus ossis sphenoidalis TA النَّائِيّ الْجَنَاحِيّ لِلْعَظْمِ الْوَيْدِيّ

processus pterygospinosus (Civinini) TA النَّائِيّ الْجَنَاحِيّ
الشُّوكِيّ بِحَسَبِ سِيْفِينِي

processus pterygospinosus TA النَّائِيّ الْجَنَاحِيّ
الشُّوكِيّ

processus pyramidalis ossis palatini TA النَّائِيّ
الْهَرْمِيّ لِلْعَظْمِ الْحَنَكِيّ

processus retromandibularis glandulae parotidis النَّائِيّ خَلْفَ الْفَكِّيِّ لِلْغَدَّةِ النَّكَفِيَّةِ

processus sphenoidalis ossis palatini TA النَّائِيّ
الْوَيْدِيّ لِلْعَظْمِ الْحَنَكِيّ

processus sphenoidalis septi cartilaginei النَّائِيّ
الْوَيْدِيّ لِلْحَاجِزِ الْعُضْرُوفِيّ

processus spinosus vertebrae TA النَّائِيّ الشُّوكِيّ
لِلْفَقْرَةِ

processus styloideus ossis metacarpalis III TA النَّائِيّ الْإِبْرِيّ لِلْعَظْمِ السَّعْيِيّ الثَّالِثِ

processus styloideus ossis temporalis TA النَّائِيّ
الْإِبْرِيّ لِلْعَظْمِ الصَّدْغِيّ

processus styloideus radii TA النَّائِيّ الْإِبْرِيّ لِلْكَعْبَرَةِ

processus styloideus ulnae TA النَّائِيّ الْإِبْرِيّ لِلزُّنْدِ

processus supracondylaris humeri TA, processus
supracondyloideus humeri النَّائِيّ فَوْقَ اللَّفْمَةِ
الْعَضْدِيَّةِ

processus supraepicondylaris humeri TA النَّائِيّ
فَوْقَ اللَّفْمَةِ الْعَضْدِيَّةِ

processus temporalis ossis zygomatici TA النَّائِيّ
الصَّدْغِيّ لِلْعَظْمِ الْوُجْنِيّ

processus transversus vertebrae TA النَّائِيّ
الْمُسْتَعْرِضُ لِلْفَقْرَةِ

processus trochlearis calcanei (trochlea peronealis
calcanei) النَّائِيّ الْبَكْرِيّ لِلْعَقَبِ (الْبَكْرَةُ الشَّطْوِيَّةُ لِلْعَقَبِيّ)

processus uncinatus ossis ethmoidalis TA النَّائِيّ
الشَّصِّيّ لِلْعَظْمِ الْغِزْبَالِيّ

processus uncinatus pancreatis TA النَّائِيّ الشَّصِّيّ
لِلْبَنْكْرِيَّاسِ

processus vaginalis ossis sphenoidalis TA النَّائِيّ
الْغِمْدِيّ لِلْعَظْمِ الْوَيْدِيّ

processus vaginalis peritonei TA (peritoneovaginal
canal) النَّائِيّ الْمَهْلَبِيّ الصَّنَاعِيّ (الْقَنَاةُ الْمَهْلَبِيَّةُ الصَّنَاعِيَّةُ)

processus vermiformis (appendix vermiformis)
النَّائِيّ الدُّرُويّ (الزَّائِدَةُ الدُّرُويَّةُ)

processus vocalis TA النَّائِيّ الصَّوْتِيّ

processus xiphoideus TA النَّائِيّ الْخَيْطَرِيّ

processus zygomaticus maxillae TA النَّائِيّ الْوُجْنِيّ
لِلْفَكِّ الْعُلَاوِيّ

processus zygomaticus ossis frontalis TA النَّائِيّ
الْوُجْنِيّ لِلْعَظْمِ الْجَبْهِيّ

processus zygomaticus ossis temporalis TA النَّائِيّ
الْوُجْنِيّ لِلْعَظْمِ الصَّدْغِيّ

procheilon (tuberculum labii superioris) الطَّرْمَةُ (الْحَدْبَةُ
الشُّفْوِيَّةُ الْعُلْوِيَّةُ) (الطَّرْمَةُ: الثَّيْرَةُ وَسَطُ الشِّفَةِ الْعُلْيَا «الْقَامُوسُ
الْمَحِيطُ»)

prochordal حَبْلِيّ الْمُقَدَّمَةُ

prochordal plate الصَّفِيحَةُ الْحَبْلِيَّةُ الْمُقَدَّمَةُ

proclination الانْحِنَاءُ الشَّقْوِيّ لِلْأَسْنَانِ

procoelia (ventriculus lateralis cerebri) الْبَطْنِيّ الْجَانِبِيّ
لِلدِّمَاغِ

1. سابقة بمعنى الشَّرَجِ 2. سابقة بمعنى الْمُسْتَقِيمِ
proctosigmoid (rectosigmoid) مُسْتَقِيمِي سِنِيّ

procynodontos (canine) ناب [أسنان]

profunda عميق

profunda brachii artery الشَّرْيَانُ الْعَمِيقُ الْعَضْدِيّ

profundus عميق

progenital فَوْقَ الْعُدَّةِ النَّاسِلِيَّةِ

proglossis (apex linguae) عَدْبَةٌ (زَوْرَةُ اللِّسَانِ)

prolabium عَرْمَتَةٌ (الْجُزْءُ الْمَرْكَزِيّ النَّاتِيءُ مِنْ الشِّفَةِ الْعُلْوِيَّةِ)

prominence شَامِخَةٌ [ج: شَوَامِخ]

prominence of facial canal	شَامِيحَةُ نَفَقِ الْوُجْهِ
prominentia TA [pl. prominentiae]	شَامِيحَةٌ [ج: شَوَامِيخ]
prominentia canalis facialis TA	شَامِيحَةُ نَفَقِ الْوُجْهِ
prominentia canalis semicircularis lateralis TA	شَامِيحَةُ الْقَنَاةِ الْهَلَالِيَّةِ الْوَحْشِيَّةِ
prominentia frontonasalis	الشَّامِيحَةُ الْجَنْبِيَّةُ الْأَنْفِيَّةُ
prominentia laryngea TA	الشَّامِيحَةُ الْحَنَجْرِيَّةُ
prominentia malleolaris membranae tympani TA	الشَّامِيحَةُ الْمَطْرَقِيَّةُ لِغِشَاءِ الطُّبْلِ
prominentia mandibularis TA	الشَّامِيحَةُ الْفَكِّيَّةُ
prominentia spiralis TA	الشَّامِيحَةُ الْحَزْرَوِيَّةُ
prominentia styloidea TA	الشَّامِيحَةُ الْإِثْرِيَّةُ
prominentiae [sing. prominentia]	شَوَامِيخ [ف: شَامِيحَة]
promontorium TA [pl. promontoria]	طَلَفٌ [ج: أَطْلَاف]
promontorium cavitatis tympanicae TA	طَلَفُ الْجَوْفِ الطُّبْلِيِّ
promontorium ossis sacri TA	طَلَفُ عَظْمِ الْعُجْزِ
promontorium tympani TA	الطَّلَفُ الطُّبْلِيُّ
promontory	طَلَفٌ
promontory of middle ear (promontorium cavitatis tympanicae)	طَلَفُ الْأُذُنِ الْوُسْطَى (طَلَفُ الْجَوْفِ الطُّبْلِيِّ)
promontory of sacrum	طَلَفُ عَظْمِ الْعُجْزِ
pronasale (prenasale)	النَّحْيَرِيُّ (نقطة تشريحية)
pronation	كَبَّ
pronatoflexor	المُثَبِّتَةُ الْكَائِبَةُ (عضلة)
pronator	(الْعَضَلَةُ) الْكَائِبَةُ
pronator muscle round	الْعَضَلَةُ الْكَائِبَةُ الْمُدَوَّرَةُ
prone	مَكْبُوبٌ
pronephric duct	قَنَاةُ سَلْبِفَةِ الْكُلْوَةِ
prong (conical object)	1. جَذَرُ السِّنِّ 2. جِسْمٌ مَخْرُوطٌ
proovarium (epoophoron)	الْمَبَاضُ
proper	مَخْصُوصٌ
proper coat of corium (stratum reticulares corii)	الْغِلَالَةُ الْمَخْصُوصَةُ لِلْأَدَمَةِ (الطَّبَقَةُ الشَّبِيحَةُ لِلْأَدَمَةِ)
proper coat of pharynx (tela submucosa pharyngis)	الْغِلَالَةُ الْمَخْصُوصَةُ لِلْبُلْعُومِ (النَّسِيجَةُ الْبُلْعُومِيَّةُ)

proper coat of testis (tunica albuginea testis)	تَحْتُ الْمَخَاطِيئِ
proper fasciae of neck	الْغِلَالَةُ الْمَخْصُوصَةُ لِلْحُصْيَةِ (الْغِلَالَةُ الْبَيْضَاءُ لِلْحُصْيَةِ)
proper fasciculi of spinal cord	الْغِلَافَةُ الْمَخْصُوصَةُ لِلرَّقَبَةِ
proper lamina of mesentery	الْحَزَمُ الْمَخْصُوصُ لِلشَّعَاعِ
proper membrane of semicircular duct	الضَّفِيحَةُ الْمَخْصُوصَةُ لِلْمَسَارِقِ
proper substance of cornea	الْغِشَاءُ الْمَخْصُوصُ لِلْقَنَاةِ الْهَلَالِيَّةِ
proper substance of sclera	المَادَّةُ الْمَخْصُوصَةُ لِلْقَرْنِيَّةِ
proper substance of tooth	المَادَّةُ الْمَخْصُوصَةُ لِلطُّبْلَةِ
proper tunic	المَادَّةُ الْمَخْصُوصَةُ لِلسِّنِّ
properitoneal	الْغِلَالَةُ الْمَخْصُوصَةُ
propex (proplexus)	أَمَامَ الصَّفَاقِ
propens (ponticulus)	الضَّفِيرَةُ الْمُشِيمَةُ لِلطُّبْنِ الْجَانِبِيِّ
propriospinal	الْجُسَيْرِ [تَشْرِيج]
prosection	نُخَاعِيٌّ مَخْصُوصٌ
prosector	تَشْرِيعٌ مُوجَّهٌ
prosencephalon TA (forebrain)	مُشْرِحٌ مُوجَّهٌ
prosocele, prosocoele	الدَّمَاعُ الْمُتَقَدِّمُ
prosogaster (foregut)	جَوْفُ الدَّمَاعِ الْمُتَقَدِّمِ
prostat-	المِعَى الْأَمَائِي
prostata TA	سَابِقَةٌ بِمَعْنَى الْبُرُوسْتَانَةِ
prostate	الْبُرُوسْتَانَةُ؛ الْمُوْتَةُ
prostate gland	الْبُرُوسْتَانَةُ
prostatic	عُدَّةُ الْبُرُوسْتَانَةِ
prostatic plexus	بُرُوسْتَانِيٌّ
prostatic urethra	الضَّفِيرَةُ الْبُرُوسْتَانِيَّةُ
prostatic utricle (urethral utricle)	الْإِخْلِيلُ الْبُرُوسْتَانِيٌّ
prostatic utricle	قُرْبِيَّةُ الْبُرُوسْتَانَةِ (قُرْبِيَّةُ الْإِخْلِيلِ)
prostatic vesicle (utricleus prostaticus)	الْقُرْبِيَّةُ الْبُرُوسْتَانِيَّةُ
	الْبُرُوسْتَانِيَّةُ (الْقُرْبِيَّةُ الْبُرُوسْتَانِيَّةُ)

prostaticovesical	بروستاتي مثنائي	proximal extremity of phalanx of finger	النهاية الدائنية لسلامى إصبع اليد
prostaticovesical plexus	الضفيرة البروستاتية المثنائية	proximal extremity of phalanx of toe	النهاية الدائنية لسلامى إصبع القدم
prosthion	القُدَيْمَى (نقطة على الناتئ السخى للفك العلوي)	proximal nail fold	الطية الطفرية الدائنية
protection zone	منطقة الحماية	proximal space (proximate space)	الحيز التلاصقي [أسنان]
protovertebral segment (somite)	قطعة سابقة للفقرة (جسيمة)	proximal surface	السطح الدائني
protuberant	ناشير	proximal wall	جدار دان (دائني)
protuberantia TA [pl. protuberantiae]	ناشيرة [ج: نواشير]	proximalis TA (proximal)	دان (دائني)
protuberantia laryngea	الناشيرة الحنجريّة؛ الحرقلة	proximate surface	السطح الدائني
protuberantia mentalis TA	الناشيرة الذقنية	proximo-	سابقة بمعنى الدنو
protuberantia occipitalis externa TA	الناشيرة القذالية الظاهرة	proximo-occlusal	دان إطباقيّ (دائني إطباقيّ) (دان طاجني)
protuberantia occipitalis interna TA	الناشيرة القذالية الغائبة	proximobuccal	دان شديقي (دائني شديقي) [أسنان]
proxi-	سابقة بمعنى الدنو	proximoincisal	دان قاطعي (دائني قاطعي)
proximad	باتجاه النهاية الدائنية	proximolabial	دان شقوي (دائني شقوي)
proximal	دان (دائني)	proximolingual	دان لساني (دائني لساني)



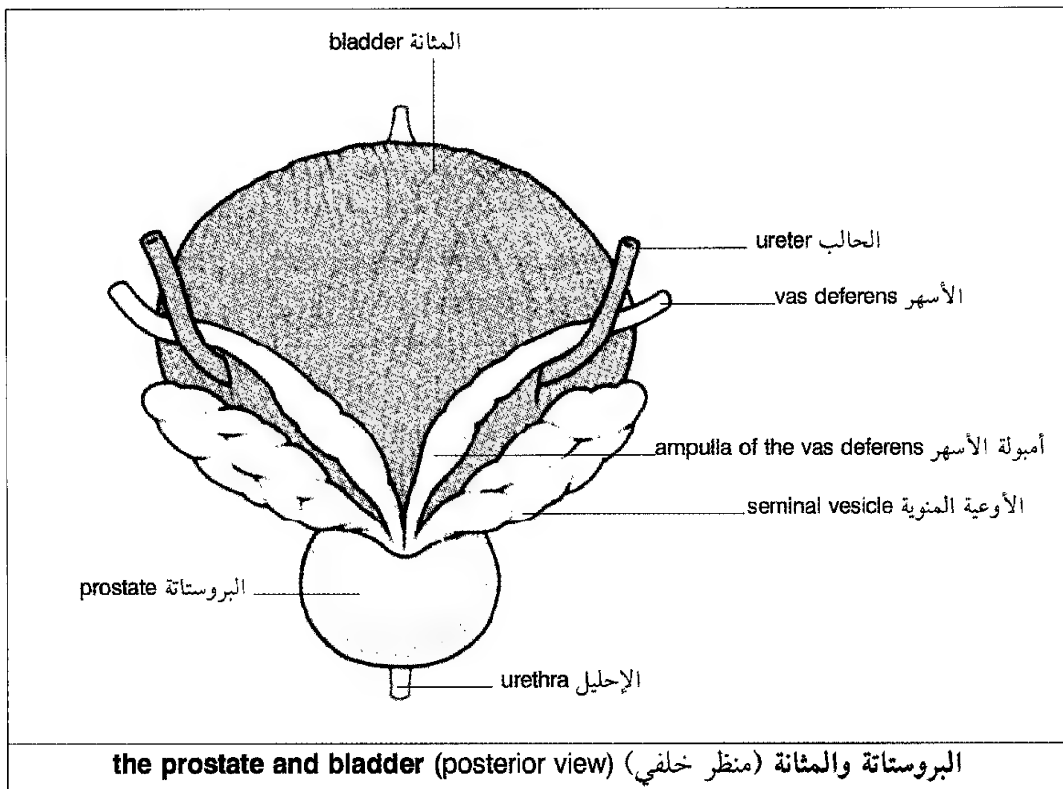

Prussak's pouch (recessus membranae tympani

superior) جِيْبَةُ بَرُوسَاك (الرَّدْبُ الْغُشَائِيُّ الظَّلْبِيُّ الْعُلَوِيّ)

psalis (fornix cerebri TA) قَبْوُ الْمُخ

psalterial 1. متعلق بِصَوَارِ الْقَبْوِ 2. متعلق بِأَمِّ التَّلَافِيفِ (الْمَعْدَةُ الثَّالِثَةُ فِي الْمُجْتَزَّاتِ)

psalterium صَوَارُ الْقَبْوِ

psalterium dorsale الصَّوَارُ الظُّهْرَانِيُّ لِلْقَبْوِ

psalterium ventrale الصَّوَارُ الْبَطْنَانِيُّ لِلْقَبْوِ

psammoma body (sand b's) أَجْسَامٌ رَمْلِيَّةٌ

pseudoalveolar سِينَجِيّ كَاذِبٌ

pseudo- سابقة بِمعنى زَائِفٌ؛ كَاذِبٌ

pseudobile canaliculus قُنَيْتٌ صَفْرَاوِيَّةٌ كَاذِبَةٌ (فِي نَسَمِ الْكَبِدِ)

pseudoepiphysis مُشَاشَةٌ كَاذِبَةٌ

pseudoglottic متعلق بِالْمِرْمَارِ الْكَاذِبِ

pseudoglottis 1. الْيَوْمَارُ الْكَاذِبِ 2. مِرْمَارٌ صُنْعِيّ 3. مَشَقُّ الدَّهْلِيْزِ (الْحَنْجَرِيّ)

pseudoscrotum صَفَنٌ كَاذِبٌ

psoas الْعَصَلَةُ الْقَطْنِيَّةُ

psychomotor حَرَكَتِيّ تَفْسِيّ

psychomotor area الْبَاحَةُ الْحَرَكَتِيَّةُ التَّفْسِيَّةُ

pterion TA الْجَنْجِيْسِي (نُقْطَةُ تَفْرِيسِيَّةٍ فِي التَّمَسَفِ)

pteriotic center الْمَرْكَزُ الصَّخْرِيُّ الْأُذُنِيّ

ptero-, pterygo- سَابِقَةٌ بِمعنى الْجَنَاحِ

pterygo-plexus (of veins) صُفَيْرَةٌ جَنَاحِيَّةٌ وَرِيدِيَّةٌ

pterygoid جَنَاحِيّ

pterygoid bone (processus pterygoideus ossis

sphenoidalis) الْعَظْمُ الْجَنَاحِيّ (الثَّانِيّ الْجَنَاحِيّ لِلْعَظْمِ الْوَرْدِيّ)

pterygoid canal 1. نَقَقٌ جَنَاحِيّ 2. قَنَاةٌ جَنَاحِيَّةٌ

pterygoid depression الْمُتَخَفِّضُ الْجَنَاحِيّ

pterygoid fissure الشَّقُّ الْجَنَاحِيّ

pterygoid fossa حُمْرَةٌ جَنَاحِيَّةٌ

pterygoid fossa of inferior maxillary bone (fovea

pterygoidea mandibulae) الْحُمْرَةُ الْجَنَاحِيَّةُ لِلْفَكِّ السُّفْلِيِّ (النَّقْرَةُ الْجَنَاحِيَّةُ لِلْفَكِّ السُّفْلِيِّ)

pterygoid fossa of sphenoid bone الْحُمْرَةُ الْجَنَاحِيَّةُ لِلْعَظْمِ الْوَرْدِيّ

pterygoid fovea النَّقْرَةُ الْجَنَاحِيَّةُ (لِلْفَكِّ)

pterygoid incisure (fissura pterygoidea), pterygoid notch الثَّلْمَةُ الْجَنَاحِيَّةُ (الشَّقُّ الْجَنَاحِيّ)

pterygoid pit الْوَهْدَةُ الْجَنَاحِيَّةُ

pterygoid plexus الصُّفَيْرَةُ الْجَنَاحِيَّةُ

pterygoid process (processus pterygoideus ossis

sphenoidalis) الثَّانِيّ الْجَنَاحِيّ (الثَّانِيّ الْجَنَاحِيّ لِلْعَظْمِ الْوَرْدِيّ)

pterygoid region النَّاحِيَّةُ الْجَنَاحِيَّةُ

pterygoid ridge (crista infratemporalis) الْحَرْفُ الْجَنَاحِيّ (الْعُرْفُ تَحْتَ الْعَظْمِ الصُّدْغِيّ)

pterygoid sulcus of pterygoid process الثَّلْمُ الْجَنَاحِيّ لِلثَّانِيّ الْجَنَاحِيّ

pterygoid tuberosity of mandible الْأُخْدُونَةُ الْجَنَاحِيَّةُ لِلْفَكِّ السُّفْلِيِّ

pterygoid ulcer قَرْحَةٌ جَنَاحِيَّةٌ

pterygomandibular جَنَاحِيّ فَكِّيّ

pterygomandibular ligament (raphe الربَّاطُ الْجَنَاحِيّ الْفَكِّيّ (الرَّفَاءُ الْجَنَاحِيّ الْفَكِّيّ)

pterygomandibular ligament رِبَاطٌ جَنَاحِيّ فَكِّيّ

pterygomandibular raphe رِفَاءٌ جَنَاحِيّ فَكِّيّ

pterygomandibular space حَيَازٌ جَنَاحِيّ فَكِّيّ

pterygomaxillary جَنَاحِيّ فَكِّيّ عُلَوِيّ

pterygomaxillary angle الزَّاوِيَةُ الْجَنَاحِيَّةُ لِلْفَكِّ الْعُلَوِيّ

pterygomaxillary fissure الشَّقُّ الْجَنَاحِيّ لِلْفَكِّ الْعُلَوِيّ

pterygomaxillary fossa (fossa pterygopalatina)

الْحُمْرَةُ الْجَنَاحِيَّةُ لِلْفَكِّ الْعُلَوِيّ

pterygomaxillary ligament الرِّبَاطُ الْجَنَاحِيّ لِلْفَكِّ الْعُلَوِيّ

pterygomaxillary notch ثَلْمَةٌ جَنَاحِيَّةٌ لِلْفَكِّ الْعُلَوِيّ

pterygomaxillary region النَّاحِيَّةُ الْجَنَاحِيَّةُ لِلْفَكِّ الْعُلَوِيّ

pterygopalatine جَنَاحِيّ حَنْجِيّ

pterygopalatine canal	الْفَتْقُ الْجَنَاحِيُّ الْحَنَكِيُّ (الْفَتْقُ الْحَنَكِيُّ الْكَبِيرُ)	pubic segment of pelvis	الْقِطْعَةُ الْعَانِيَّةُ لِلْخَوْضِ
pterygopalatine fissure	الشَّقُّ الْجَنَاحِيُّ الْحَنَكِيُّ	pubic symphysis	الْإِرْتِفَاقُ الْعَانِي
pterygopalatine fissure of palatine bone	الشَّقُّ الْجَنَاحِيُّ الْحَنَكِيُّ لِلْعَظْمِ (الْقَلَمُ الْحَنَكِيُّ الْكَبِيرُ لِلْعَظْمِ الْحَنَكِيِّ)	pubic synchondrosis (symphysis pubis)	الْأَلْيَحَامُ الْغُضْرُوفِيَّةُ الْعَانِي (الْإِرْتِفَاقُ الْعَانِي)
pterygopalatine fossa	الْحُفْرَةُ الْجَنَاحِيَّةُ الْحَنَكِيَّةُ	pubic tubercle	الْحَدَبَةُ الْعَانِيَّةُ
pterygopalatine ganglion	عُقْدَةُ جَنَاحِيَّةٌ حَنَكِيَّةٌ	pubic tubercle of pubic bone	الْحَدَبَةُ الْعَانِيَّةُ لِلْعَظْمِ الْعَانِي
pterygopalatine groove	تَلَمُّ جَنَاحِي حَنَكِي	pubis TA (os pubis)	العانة (عَظْمُ الْعَانَةِ)
pterygopalatine groove of pterygoid plate (sulcus pterygopalatinus processus pterygoidei)	التَلَمُّ الْجَنَاحِيُّ الْحَنَكِيُّ لِلصَّفِيحَةِ الْجَنَاحِيَّةِ (التَلَمُّ الْجَنَاحِيُّ الْحَنَكِيُّ لِلثَّائِيَةِ الْجَنَاحِيَّةِ)	pubocapsular ligament (ligamentum pubofemorale)	الرِّبَاطُ الْعَانِي الْمَحْفُظِي (الرِّبَاطُ الْعَانِي الْفَخْزِي)
pterygopalatine process	الْثَّائِيَةُ الْجَنَاحِيَّةُ الْحَنَكِيَّةُ	pubococcygeal	عَانِي غُضْمُورِي
pterygopalatine sulcus of palatine bone	التَلَمُّ الْجَنَاحِيُّ الْحَنَكِيُّ لِلْعَظْمِ الْحَنَكِيِّ	pubococcygeal muscle	الْعِصْلَةُ الْعَانِيَّةُ الْعُضْمُورِيَّةُ
pterygopalatine sulcus of pterygoid process	التَلَمُّ الْجَنَاحِيُّ الْحَنَكِيُّ لِلثَّائِيَةِ الْجَنَاحِيَّةِ	pubococcygeus (musculus pubococcygeus)	الْعِصْلَةُ الْعَانِيَّةُ الْعُضْمُورِيَّةُ
pterygopharyngeal	جَنَاحِي بُلْعُومِي	pubofemoral	عَانِي فُخْزِي
pterygospinal ligament	الرِّبَاطُ الْجَنَاحِي الشُّوكِي	pubofemoral ligament	الرِّبَاطُ الْعَانِي الْفَخْزِي
pterygospinous	جَنَاحِي شُوكِي	puboischadic ligament of prostate gland (fascia diaphragmatis urogenitalis superior)	الرِّبَاطُ الْعَانِي الْإِسْكِي لِلْبُرُوسْتَاةِ (الْعَافَةُ الْجَنَابِيَّةُ الْبَرِيَّةُ النَّاسِيَّةُ الْعُلَوِيَّةُ)
pterygotemporal	جَنَاحِي صُدْغِي	puboprostacic	عَانِي بَرُوسْتَاتِي
pterygotemporal depression	انْخِصَافٌ جَنَاحِي صُدْغِي	puboprostacic ligament	الرِّبَاطُ الْعَانِي الْبَرُوسْتَاتِي
pterygotympanic fissure	الشَّقُّ الْجَنَاحِيُّ الطَّبْلِي	puboprostacic muscle	الْعِصْلَةُ الْعَانِيَّةُ الْبَرُوسْتَاتِيَّةُ
pubes TA (1. pubic hairs 2. regio pubica)	1. العانة 2. المَقْعَرَةُ (مَقْعَرَةُ الْعَانَةِ)	puborectal	عَانِي مُسْتَقْبِي
pubic	عَانِي	puborectal muscle	الْعِصْلَةُ الْعَانِيَّةُ الْمُسْتَقْبِيَّةُ
pubic arch (arcus pubicus)	الْقَوْسُ الْعَانِيَّةُ	pubosacral diameter	الْقَطْرُ الْعَانِي الْمَجْزِي
pubic artery (ramus pubicus arteriae epigastricae inferioris TA)	شُرْبَانُ عَانِي (الْفَرْعُ الْعَانِي لِلشَّرْبَانِ الشَّرْشُوفِيِّ السُّفْلِيِّ)	pubotibial	عَانِي طَنْبُورِي
pubic bone (os pubis TA)	عَظْمُ الْعَانَةِ	pubotuberosus diameter	الْقَطْرُ الْعَانِي الْأَحْدَبِي
pubic crest	عُرْفُ الْعَانَةِ	pubourethral triangle	المُثَلَّثُ الْعَانِي الْإِحْلِيلِي
pubic ligament of Cowper (ligamentum inguinale)	الرِّبَاطُ الْعَانِي لِكُوبِر (الرِّبَاطُ الْأَزْبِي)	pubovaginal muscle	الْعِصْلَةُ الْعَانِيَّةُ الْمَهْزِيَّةُ
pubic region	النَّاحِيَةُ الْعَانِيَّةُ	pubovesical	عَانِي مَثَانِي
		pubovesical ligament	الرِّبَاطُ الْعَانِي الْمَثَانِي
		pubovesical muscle	الْعِصْلَةُ الْعَانِيَّةُ الْمَثَانِيَّةُ
		pubenda [sing. pudendum]	فُرُوج [ف: فَرْج]
		pudental	فَرْجِي
		pudental artery	الشَّرْبَانُ الْفَرْجِي

pudendal canal	القَنْقُ الفَرْجِيّ (تمر فيه الأعوية والأعصاب الفرجية)
pudendal cleft (rima pudendi)	القَلْعُ الفَرْجِيّ (مَشَقُّ الفَرْج)
pudendal fissure (rima pudendi)	السَّقُّ الفَرْجِيّ (مَشَقُّ الفَرْج)
pudendal nerve	العَصَبُ الفَرْجِيّ
pudendal plexus	الضَفِيرَةُ الفَرْجِيَّة
pudendal sac	الكَيْسُ الفَرْجِيّ
pudendum femininum TA, pudendum muliebre	
	فَرْجُ الْمَرْأَةِ
pudic (pudendal)	فَرْجِيّ
pudic nerve	العَصَبُ الفَرْجِيّ
pulley (trochlea muscularis)	بَكَرَةٌ (عضلة) (البَكَرَةُ العَضَلِيَّة)
pulmo [pl. pulmones]	رِئَةٌ [ج: رئات؛ ث: رثتان]
pulmoaortic	رِئَوِيّ أَنْهَرِيّ
pulmoaortic canal (ductus arteriosus)	القَنَاةُ الرِّئَوِيَّةُ (القَنَاةُ الشَّرْيَانِيَّة)
pulmocardiac region	النَّاحِيَةُ الرِّئَوِيَّةُ الْقَلْبِيَّةُ
pulmohepatic region	النَّاحِيَةُ الرِّئَوِيَّةُ الْكَبِدِيَّةُ
pulmonal, pulmonary	رِئَوِيّ
pulmonary area	بَاسَةٌ رِئَوِيَّة
pulmonary artery (truncus pulmonalis TA)	الشَّرْيَانُ الرِّئَوِيّ (الجَذْعُ الرِّئَوِيّ)
pulmonary cartilage	الْعُضْرُوفُ الرِّئَوِيّ
pulmonary ligament	الرِّبَاطُ الرِّئَوِيّ
pulmonary orifice	فُوهَةُ الشَّرْيَانِ الرِّئَوِيّ
pulmonary plexus	الضَفِيرَةُ الرِّئَوِيَّة
pulmonary ridge	الْحَرَفُ الرِّئَوِيّ
pulmonary sulcus of thorax	التَّلَمُ الرِّئَوِيّ (الصَّدْرِيّ)
pulmonary trunk	الجَذْعُ الرِّئَوِيّ
pulmonary trunk valve	صِمَامُ الجَذْعِ الرِّئَوِيّ
pulmonary valve	الصِّمَامُ الرِّئَوِيّ
pulmones TA [sing. pulmo]	الرِّئَتَانِ؛ الرِّئَاتُ [ف: رئة]
pulmonic	1. رِئَوِيّ 2. متعلق بالشَّرْيَانِ الرِّئَوِيّ

pulmonohepatic	رِئَوِيّ كَبِدِيّ
pulmovascular region	النَّاحِيَةُ الرِّئَوِيَّةُ الوِعَائِيَّةُ
pulp	لُبٌّ
pulp canal (canalis radialis dentis)	نَقْفُ اللَّبِّ (نَقْفُ جَذْرِ السِّن)
pulp nodule (denticle)	عُقَيْدَةُ لُبِّيَّة (سُنْبِيَّة)
pulpa [pl. pulpae]	لُبٌّ [ج: ألباب]
pulpa lienis TA	لُبُّ الطَّحَالِ
pulpa splenica TA	لُبُّ الطَّحَالِ
pulpal	لُبِّيّ
pulpal wall	الجِدَارُ اللَّبِّيّ [أسنان]
pulpoaxial	لُبِّيّ مِخْوَرِيّ
pulpobuccoaxial	لُبِّيّ شِدْقِيّ مِخْوَرِيّ
pulpodistal angle	زَاوِيَةُ لُبِّيَّة وَحْشِيَّة
pulpolabial	لُبِّيّ شَفْوِيّ
pulpolingual	لُبِّيّ لِسَانِيّ
pulpolinguoaxial	لُبِّيّ لِسَانِيّ مِخْوَرِيّ
pulpomesial	لُبِّيّ إِنْسِيّ
pulpy nucleus	النُّوَاءُ اللَّبِّيَّة
pulvinar tunicae internae segmenti arterialis	anastomosis arteriovenae glomeriformis TA
	وَسَادَةُ الْعِلَاقَةِ الْبَاطِنَةِ لِلْقِطْعَةِ الشَّرْيَانِيَّةِ لِلتَّشَاغُرِ الشَّرْيَانِيّ
	الزُّرَيْدِيّ الْكُبَيْي الشَّكْل
pulvinate	وَسَادِيّ
puncta [sing. punctum]	نُقَاطُ [ف: نُقْطَة]
puncta vasculosa	نِقَاطٌ وِعَائِيَّة
punctate	مُنْقَط
punctiform	نُقْطِيّ الشَّكْل
punctum MA [pl. puncta]	نُقْطَةٌ [ج: نِقَاط]
punctum lacrimale MA	النُّقْطَةُ الدَّمْعِيَّة
punctum luteum (macula retinae)	النُّقْطَةُ الصُّفْرَاء (البُقْعَةُ الشَّبَكِيَّة)
punctum nasale inferius (rhinion)	نُقْطَةُ الْأَنْفِ
	السُّفْلِيَّة (الْأُنْفَى)
punctum ossificationis TA (center of ossification)	نُقْطَةُ التَّعْظُم (مَرْكَزُ التَّعْظُم)

punctum ossificationis primarium	نُقْطَةُ التَّعْظُمِ الْأَوَّلِيَّةِ	pylorus TA	البَوَّاب
punctum ossificationis secundarium	نُقْطَةُ التَّعْظُمِ الثَّانَوِيَّةِ	pyramid	هَرَم
pupilla TA [pl. pupillae]	حَدَقَةٌ [ث؛ حَدَقَاتَان]	pyramid of cerebellum (pyramis vermis)	هَرَمُ المُحَيِّخ (هَرَمُ الدُّودَةِ)
pupillary	حَدَقِيّ	pyramid of medulla oblongata	هَرَمُ الحِصْلَةِ
pupillary margin of iris	الحَاذَةُ الحَدَقِيَّةُ لِلْفُرْجِيَّةِ	pyramid of temporal bone	هَرَمُ العَظْمِ الصَّدْغِيّ
pupillary margin of iris	حَدَقِيّ	pyramid of vermis	هَرَمُ الدُّودَةِ
pupillary reflex	مُنْعَكْسُ الحَدَقَةِ	pyramid of vestibule	هَرَمُ الدَّهْلِيز
pupillary zone	مِنْطَقَةُ الحَدَقَةِ	pyramidal	هَرَمِيّ
pupilloconstrictor center	مَرْكَزُ تَقْيِصِ الحَدَقَةِ	pyramidal area	الْبَاحَةُ الهَرَمِيَّةُ
purpurogenous membrane	العُشَاءُ الأَرْجَوَانِيّ	pyramidal bone (os triquetrum TA)	العَظْمُ الهَرَمِيّ (العَظْمُ المُثَلَّثِيّ)
putamen TA	البَطَامَةُ (بِنَةُ تَشْرِيحِيَّةٍ عَصَبِيَّةٍ)	pyramidal cartilage (cartilago arytenoidea)	
pyelocaliceal	حَوْبِيضِيّ كَأْسِيّ	pyramidal cell	خَلِيَّةٌ هَرَمِيَّةٌ
pyeloileocutaneous	حَوْبِيضِيّ لِفَائِيضِيّ جِلْدِيّ	pyramidal cells layer	طَبَقَةُ الخَلَايا الهَرَمِيَّةِ
pyeloureteral	حَوْبِيضِيّ حَالِيّ	pyramidal eminence	الْبَارِزَةُ الهَرَمِيَّةُ (فِي الأذن الوسطى)
pygal (natal)	أَلْوِيّ	pyramidal lobe of thyroid gland	الفُصُوصُ الهَرَمِيَّةُ الدَّرَقِيَّةُ
pygmy (dwarf)	قَرَم	pyramidal muscle	العَضَلَةُ الهَرَمِيَّةُ
pygo-	سَابِقَةٌ بِمَعْنَى الأَلْيَةِ	pyramidal muscle of auricle	العَضَلَةُ الهَرَمِيَّةُ لِلْأُذُنِ
pyla	البُؤْيِيَّةُ	pyramidal nucleus	النَّوَاءُ الهَرَمِيَّةُ
pyle-	سَابِقَةٌ بِمَعْنَى البَابِ	pyramidal process of cuboid bone	النَّاتِئُ الهَرَمِيّ لِلْعَظْمِ التَّرْدِيّ
pylic	1. بَابِيّ 2. مُتَعَلِّقٌ بِالوَرِيدِ البَابِيّ	pyramidal radiation	الشَّعُّ الهَرَمِيّ
pyloric	بَوَائِيّ	pyramidal tract	السَّبِيلُ الهَرَمِيّ
pyloric antrum	غَارُ البَوَّابِ	pyramidal tuberosity of palatine bone (processus pyramidalis ossis palatini)	الأُخْدُوبَةُ الهَرَمِيَّةُ لِلْعَظْمِ الحَنَكِيّ (النَّاتِئُ الهَرَمِيّ لِلْعَظْمِ الحَنَكِيّ)
pyloric artery (arteria gastrica dextra TA)	الشَّرْيَانُ البَوَائِيّ (الشَّرْيَانُ المَعْدِيّ الأَيْمَن)	pyramidale (os triquetrum)	الهَرَمِيَّةُ (العَظْمُ المُثَلَّثِيّ)
pyloric canal	القَنَاةُ البَوَائِيَّةُ	pyramidalis	1. هَرَمِيّ 2. العَضَلَةُ الهَرَمِيَّةُ
pyloric cap	قَلَنْسُوءَةُ البَوَّابِ	pyramides [sing. pyramis]	أَهْرَام [ف: هَرَم]
pyloric opening (ostium pyloricum)	الفُتْحَةُ البَوَائِيَّةُ (الفُوهَةُ البَوَائِيَّةُ)	pyramidoanterior tract	السَّبِيلُ الهَرَمِيّ الأَمَامِيّ
pyloric orifice	فُوهَةُ البَوَّابِ	pyramidolateral tract	السَّبِيلُ الهَرَمِيّ الوَحْشِيّ
pyloric plexus	الضَّمْفِيرَةُ البَوَائِيَّةُ	pyramis [pl. pyramides]	هَرَم [ج: أَهْرَام]
pyloric sphincter	مَصْرَّةُ البَوَّابِ	pyramis medullae oblongatae TA	هَرَمُ بَصَلِيّ
pyloric valve	صِمَامُ البَوَّابِ		
pyloric vein	الوَرِيدُ البَوَائِيّ		
pylorocolic	بَوَائِيّ قَوْلُونِيّ		

pyramis vermis TA	هَرَمُ الدَّوْدَةِ	pyriform (piriform)	كُتْمَرِي السَّكَل
pyramis vestibuli TA	هَرَمُ الدَّهْلِيْز	pyriform lobe (piriform lobe)	الفَصُّ الكُتْمَرِي

Q

quader (precuneus)	الْقَلَّل (بنية تشريحية)	العَصَلَةُ المُرَبَّعةُ الكائبة
quadr-	سابقة بمعنى أَرْبَعَة	مُرَبَّع
quadrangular	مُرَبَّع	(العَصَلَةُ) رُبَاعِيَّةُ الرُّؤُوس
quadrangular lobe of cerebellum	الفَصُّ المُرَبَّعِيُّ	quadriceps artery of femur (ramus descendens
	لِلْمُخَيخِ	arteriae circumflexae femoris lateralis TA) شِرْيَانُ
quadrangular lobule of cerebellum	الفَصِيصُ	العَصَلَةُ رُبَاعِيَّةُ الرُّؤُوسِ الفَخْذِيَّة (الفَرْعُ الثَّانِي مِنَ الشَّرْيَانِ
	المُرَبَّعِيِّ لِلْمُخَيخِ	المُنْعَطِلِ الفَخْذِيِّ المَوْخَشِيِّ)
quadrangular membrane	غِشَاءُ مُرَبَّع	quadriceps muscle of thigh
quadrantal	وَبُعَوِي	العَصَلَةُ الرُبَاعِيَّةُ الرُّؤُوسِ
quadrate	مُرَبَّع	الفَخْذِيَّة
quadrate head of flexor digitorum pedis longus		رُبَاعِيٌّ الشَّرْف [أسنان]
muscle (usculus quadratus plantae)	الرَّأْسُ المُرَبَّعُ	رُبَاعِيَّاتُ التَّوَائِم
	لِلْعَصَلَةِ الطَّوِيلَةِ المُنَيَّيَّةِ لِأَصَابِعِ القَدَمِ (العَصَلَةُ المُرَبَّعةُ	متعلق بِرُبَاعِيَّاتِ التَّوَائِم [تفريح]
	الأَخْمَصِيَّةِ)	رُبَاعِيٌّ التَّوَائِم
quadrate ligament	الرِّبَاطُ المُرَبَّعِيُّ	[ج: رُبَاعِيَّاتُ التَّوَائِم]
quadrate line	الْعَطُّ السُّرِّيَّي	رُبَاعِيٌّ التَّوَائِم [ج: رُبَاعِيَّاتُ التَّوَائِم]
quadrate lobe of cerebral hemisphere		مُرَبَّع
	الفَصُّ المُرَبَّعِيُّ لِصَفْحِ كُرَّةِ المَخ (القَلَّل) (precuneus)	حَيِّزُ مَارِي المُرَبَّع (في
quadrate lobe of liver (lobus quadratus hepatis)		الدِّمَاغِ)
	الفَصُّ المُرَبَّعِيُّ لِلْكَبِدِ	رُبَاعِيٌّ الفُصُوص
quadrate lobule (precuneus)	الفَصُّ المُرَبَّعِيُّ (القَلَّل)	رُبَاعِيٌّ المَسَاكِين
quadrate muscle of lower lip	العَصَلَةُ المُرَبَّعةُ لِلشَّفَةِ	رُبَاعِيٌّ الأَقْطَاب
	السُّفْلِيَّةِ	رُبَاعِيٌّ الحَدَبَات
quadrate muscle of sole	العَصَلَةُ المُرَبَّعةُ الأَخْمَصِيَّةِ	متعلق بِالْقُسَيْمِ القَصْبِيِّ الرَّابِعِ
quadrate muscle of thigh	العَصَلَةُ المُرَبَّعةُ الفَخْذِيَّةِ	سابقة بمعنى خَمْسَة
quadrate muscle of upper lip	العَصَلَةُ المُرَبَّعةُ لِلشَّفَةِ	خَمَاسِي الشَّرْف [أسنان]
	الْعُلُويَّةِ	خَمَاسِي الحَدَبَات [أسنان]
quadratipronator (musculus quadratus pronatus)		متعلق بِالْقُسَيْمِ القَصْبِيِّ الخَامِسِ
		quintisternal

quadratus TA

quadriceps

quadriceps artery of femur (ramus descendens

arteriae circumflexae femoris lateralis TA) شِرْيَانُ

العَصَلَةُ رُبَاعِيَّةُ الرُّؤُوسِ الفَخْذِيَّة (الفَرْعُ الثَّانِي مِنَ الشَّرْيَانِ

المُنْعَطِلِ الفَخْذِيِّ المَوْخَشِيِّ)

quadriceps muscle of thigh

العَصَلَةُ الرُبَاعِيَّةُ الرُّؤُوسِ

quadracuspid

رُبَاعِيٌّ الشَّرْف [أسنان]

quadrigemina

رُبَاعِيَّاتُ التَّوَائِم

quadrigeminal

متعلق بِرُبَاعِيَّاتِ التَّوَائِم [تفريح]

quadrigeminum [pl. quadrigemina]

رُبَاعِيٌّ التَّوَائِم

[ج: رُبَاعِيَّاتُ التَّوَائِم]

quadrigeminus

رُبَاعِيٌّ التَّوَائِم [ج: رُبَاعِيَّاتُ التَّوَائِم]

quadrilateral

مُرَبَّع

quadrilateral space of Marie

حَيِّزُ مَارِي المُرَبَّع (في

الدِّمَاغِ)

quadrilobate

رُبَاعِيٌّ الفُصُوص

quadrilocular

رُبَاعِيٌّ المَسَاكِين

quadripolar

رُبَاعِيٌّ الأَقْطَاب

quadrutubercular

رُبَاعِيٌّ الحَدَبَات

quartisternal

متعلق بِالْقُسَيْمِ القَصْبِيِّ الرَّابِعِ

quinque-

سابقة بمعنى خَمْسَة

quinquecuspid

خَمَاسِي الشَّرْف [أسنان]

quinetubercular

خَمَاسِي الحَدَبَات [أسنان]

quintisternal

متعلق بِالْقُسَيْمِ القَصْبِيِّ الخَامِسِ

R

R point النُقْطَةُ R (في القياسات البشرية)

rachi- 1. سابقة بمعنى القَنَاة النُّخَاعِيَّة؛ القَنَاة السِّيَّاسِيَّة

2. سابقة بمعنى شَوَكِي 3. سابقة بمعنى النُّخَاع؛ السِّيَّاسِ

rachial, rachidial, rachidian (spinal) نُّخَاعِيّ؛
سِيَّاسِيّ

rachio- 1. سابقة بمعنى القَنَاة النُّخَاعِيَّة؛ القَنَاة السِّيَّاسِيَّة

2. سابقة بمعنى شَوَكِي 3. سابقة بمعنى النُّخَاع؛ السِّيَّاسِ

rachis (vertebral column) السِّيَّاسِ (العمود الفقري)

racket nail ظَفَرٌ مَضْرِبِيّ

rad. (radix) مختصر جذر

radiad مُتَّحَةٌ للكُعْبَرَةِ

radial 1. كُعْبُرِيّ 2. شُعَاعِيّ 3. مُتَشَعِّع

radial artery الشَّرَيَانُ الكُعْبُرِيّ

radial bone (radius) عَظْمُ الكُعْبَرَةِ

radial condyle of humerus (epicondylus lateralis humeri) اللُّقْمَةُ الرَّئِذِيَّةُ لِلْعَصْدِ (لَقِيْمَةُ الْعَصْدِ الْوُخْشِيَّةِ)

radial depression الْمُتَخَفِّضُ الكُعْبُرِيّ

radial eminence of wrist الْبَارِزَةُ الكُعْبُرِيَّةُ لِلرُّسْغِ

radial fossa of humerus الْخُفْرَةُ الكُعْبُرِيَّةُ لِلْعَصْدِ

radial groove التَّلَمُ الكُعْبُرِيّ (تَلَمُ الْعَصْبِ الكُعْبُرِيّ)

radial head of flexor digitorum sublimis muscle (caput radiale musculi flexoris digitorum superficialis)

الرَّأْسُ الكُعْبُرِيّ لِلْمَعْصَلَةِ السَّطْحِيَّةِ الْمُشْبِيَّةِ (الرَّأْسُ لِلْأَصَابِعِ)

radial head of flexor digitorum superficialis

الرَّأْسُ الكُعْبُرِيّ لِلْمَعْصَلَةِ السَّطْحِيَّةِ الْمُشْبِيَّةِ لِلْأَصَابِعِ

radial head of humerus (capitulum humeri) الرَّأْسُ

الكُعْبُرِيّ لِلْعَصْدِ (رُؤْسُ الْعَصْدِ)

radial incisure of ulna الثَّلْمَةُ الكُعْبُرِيَّةُ لِلرُّنْدِ

radial ligament of cubitocarpal articulation

(ligamentum collaterale carpi radiale) الرِّبَاطُ

الكُعْبُرِيّ لِلْمَفْصِلِ الْوَرَفَقِيّ الرَّسْغِيّ (الرِّبَاطُ الْجَانِبِيّ الرَّسْغِيّ الكُعْبُرِيّ)

radial margin of forearm (margo lateralis

antebrachii) الْحَافَةُ الرَّئِذِيَّةُ لِلسَّاعِدِ (الْحَافَةُ الْوُخْشِيَّةُ لِلسَّاعِدِ)

radial nerve الْعَصْبُ الكُعْبُرِيّ

radial notch of ulna الثَّلْمَةُ الكُعْبُرِيَّةُ لِلرُّنْدِ

radial ridge of wrist (eminentia carpi radialis)

الْحَرْفُ الكُعْبُرِيّ لِلرُّسْغِ (الْبَارِزَةُ الرَّسْغِيَّةُ الكُعْبُرِيَّةُ)

radial sulcus of humerus تَلَمُ الْعَصْبِ الكُعْبُرِيّ فِي عَظْمِ الْعَصْدِ

radial tuberosity (tuberosity of radius) الْأُحْدُوَّةُ الكُعْبُرِيَّةُ

radialis TA كُعْبُرِيّ

radiate 1. مُتَشَعِّع 2. يَشِعُّ

radiate layer of tympanic membrane الطَّبَقَةُ الْمُتَشَعِّعَةُ لِعَشَاءِ الْقَلْبِلِ

radiate ligament (ligamentum capitis costae

radiatum) الرِّبَاطُ الْمُتَشَعِّعُ (الرِّبَاطُ الْمُتَشَعِّعُ لِرَأْسِ الصِّلَعِ)

radiate ligament of carpus (ligamentum carpi

radiatum) الرِّبَاطُ الرَّسْغِيّ الْمُتَشَعِّعُ

radiate ligament of head of rib (ligamentum capitis

costae radiatum) الرِّبَاطُ الْمُتَشَعِّعُ لِرَأْسِ الصِّلَعِ

radiate ligament of Mayer (ligamentum carpi

radiatum) الرِّبَاطُ الْمُتَشَعِّعُ لِمَايِرِ (الرِّبَاطُ الرَّسْغِيّ الْمُتَشَعِّعُ)

radiating مُتَشَعِّع

radiating crown (corona radiata) الْإِكْثَالِيّ الْمُتَشَعِّعُ

radiatio TA [pl. radiationes] شُعْ [ج: شُعُوع]

radiatio acustica TA الشُّعُ السَّمْعِيّ

radiatio corporis callosi TA شُعُ الْجِسْمِ الثَّقَنِيّ

radiatio corporis striati شُعُ الْجِسْمِ الْمُحْطَطِ

radiatio optica TA الشُّعُ الْبَصَرِيّ

radiatio pyramidalis الشُّعُ الْهَرَمِيّ

radiation شُعْ

radiation of corpus callosum شُعُ الْجِسْمِ الثَّقَنِيّ

radiationes [sing. radiatio]	شُعاع [ف: شع]
radiationes thalamicae anteriores TA	الشُعاع الوبهائيّة الأماميّة
radiationes thalamicae centrales TA	الشُعاع الوبهائيّة المركزيّة
radiationes thalamicae posteriores TA	الشُعاع الوبهائيّة الخلفيّة
radices [sing. radix]	جُذُور [ف: جذر]
radices craniales nervi accessorii TA	الجُذُور القحفيّة للعَصَب الإضافي
radices molles ganglii ciliaris (ramus sympathicus ad ganglion ciliare)	الجُذُور اللينة للعُقْدَة الهدبيّة (الفرع القحفيّ للوَدِيّة للعُقْدَة الهدبيّة)
radices parietales venae cavae inferioris	الجُذُور الجداريّة للوريد الأَجَوف السفليّ
radices spinales nervi accessorii TA	الجُذُور النخاعيّة للعَصَب الإضافي
radices sympathicae ganglii ciliaris TA	الجُذُور الوديّة للعُقْدَة الهدبيّة
radices viscerales venae cavae inferioris	الجُذُور الحشويّة للوريد الأَجَوف السفليّ
radiciform	جذريّ الشَّكل
radicle, radicula	جُذِير
radii [sing. radius]	1. عَماير [ف: كعبرة] 2. أنصاف الأقطار؛ أشعة
radii lentis TA, radii of lens	أنصاف أقطار العدسة
radio-	1. سابقة بمعنى الجُذُر 2. سابقة بمعنى الإشعاع
radiobicipital	متعلق بالكُعْبُرَة وذات الرُّأسين
radiocarpal	كُعْبُرِيّ رُسْغِيّ
radiocarpal articulation, radiocarpal joint	المُفَصِّل الكُعْبُرِيّ الرُسْغِيّ
radiorcarpus (musculus flexor carpi radialis)	الكُعْبُرِيّة الرُسْغِيّة (العَضَلَة المثنيّة الكُعْبُرِيّة للرُسْغ)
radiodigital	كُعْبُرِيّ إصْبَعِيّ
radiohumeral	كُعْبُرِيّ عَضْدِيّ
radiohumeral index	مَنْسَب الكُعْبُرَة إلى العَضْد

radiological	شُعاعيّ
radiological anatomy	التَشْرِيحُ الشُعاعيّ
radiology	عِلْمُ الأشعة
radiomuscular	كُعْبُرِيّ عَضْلِيّ
radiopalmar	كُعْبُرِيّ راجحيّ
radioulnar	كُعْبُرِيّ رَنْدِيّ
radius	كُعْبُرَة
radius curvus	كُعْبُرَة مَنَحِيّة



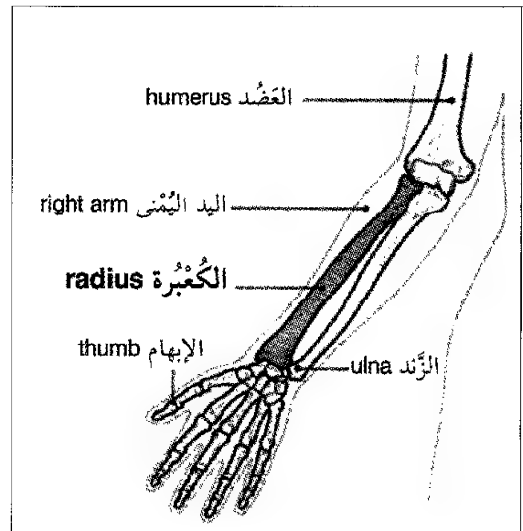

radix TA [pl. radices]	جُذُر لاج: جذورا
radix anterior nervi spinalis TA	الجُذُر الأماميّة للعَصَبِ الشُعاعيّ
radix arcus vertebrae (pediculus arcus vertebralis)	جُذُر قوس الفقرَة (عُنَيْقَة قوس الفقرَة)
radix brevis ganglii ciliaris (radix oculomotoria ganglii ciliaris)	الجُذُر القصير للعُقْدَة الهدبيّة (جُذُر العُقْدَة الهدبيّة)
	الهدبيّة المُحرَّكَة لِلعين
radix clinica TA	الجُذُر السريريّ (للْسُن)
radix cochlearis nervi acustici (radix inferior nervi vestibulocochlearis)	الجُذُر القوقعيّ للعَصَبِ السَّمْعِيّ (الجُذُر السفليّ للعَصَبِ الدَّهْلِيّزِيّ القوقعيّ)
radix dentis TA	جُذُر السِّن
radix dorsalis nervi spinalis TA	الجُذُر الظَّهْرانيّة للعَصَبِ الشُعاعيّ

radix facialis (nervus canalis pterygoidei) الجَذْرُ
الوَجْهِي (عَصَبُ الْقَنَاةِ الْجَنْجَائِيَّةِ)

radix inferior ansae cervicalis الجَذْرُ السُّفْلِيُّ لِلْعُرْوَةِ
الرَّقِيَّةِ

radix inferior nervi vestibulocochlearis الجَذْرُ
السُّفْلِيُّ لِلْعَصَبِ الدَّهْلِيْزِيِّ الْفَوْقِيِّ

radix lateralis nervi mediani TA الجَذْرُ الْوَحْشِيُّ
لِلْعَصَبِ الْمُتَوَسِّطِ

radix lateralis tractus optici TA الجَذْرُ الْوَحْشِيُّ
لِلسَّبِيلِ الْبَصَرِيِّ

radix linguae TA جَذْرُ اللِّسَانِ

radix longa ganglii ciliaris (radix nasociliaris ganglii
ciliaris) الجَذْرُ الطَّوِيلُ لِلْعُقْدَةِ الْهَدْيِيَّةِ (الجَذْرُ الْأَنْفِيُّ الْهَدْيِيَّ
لِلْعُقْدَةِ الْهَدْيِيَّةِ)

radix medialis nervi mediani TA الجَذْرُ الْإِنْسِيَّ
لِلْعَصَبِ الْمُتَوَسِّطِ

radix medialis tractus optici TA الجَذْرُ الْإِنْسِيَّ
لِلسَّبِيلِ الْبَصَرِيِّ

radix mesencephalica nervi trigemini (tractus
mesencephalicus nervi trigemini) الجَذْرُ الْأَمَامِيُّ
الْأَوْسَطِيُّ لِلْعَصَبِ الثَّلَاثِيِّ التَّوَائِمِ (السَّبِيلُ الدِّمَاغِيُّ
الْمُتَوَسِّطِيُّ لِلْعَصَبِ الثَّلَاثِيِّ التَّوَائِمِ)

radix mesenterii TA جَذْرُ الْمَسَارِقِ

radix motoria nervi spinalis TA الجَذْرُ الْحَرَكِيُّ
لِلْعَصَبِ الثُّخَاعِيِّ

radix motoria nervi trigemini TA الجَذْرُ الْحَرَكِيُّ
لِلْعَصَبِ الثَّلَاثِيِّ التَّوَائِمِ

radix nasi TA جَذْرُ الْأَنْفِ

radix nasociliaris ganglii ciliaris TA الجَذْرُ الْأَنْفِيُّ
الْهَدْيِيُّ لِلْعُقْدَةِ الْهَدْيِيَّةِ

radix nervi facialis جَذْرُ الْعَصَبِ الرَّجْهِيِّ

radix nervi trigemini جَذْرُ الْعَصَبِ الثَّلَاثِيِّ التَّوَائِمِ

radix oculomotoria ganglii ciliaris TA الجَذْرُ
الْمُحَرِّكُ الْعَيْنِ لِلْعُقْدَةِ الْهَدْيِيَّةِ

radix parasympathetica ganglii ciliaris TA الجَذْرُ
الْأَلَدِيُّ لِلْعُقْدَةِ الْهَدْيِيَّةِ

radix penis TA جَذْرُ الْقَضِيبِ

radix pili TA جَذْرُ الشَّعْرَةِ

radix posterior nervi spinalis TA الجَذْرُ الْخَافِيَّ
لِلْعَصَبِ الثُّخَاعِيِّ

radix pulmonis TA جَذْرُ الرِّئَةِ

radix sensoria nervi spinalis TA الجَذْرُ الْحِسِّيَّ
لِلْعَصَبِ الثُّخَاعِيِّ

radix sensoria nervi trigemini TA الجَذْرُ الْحِسِّيَّ
لِلْعَصَبِ الثَّلَاثِيِّ التَّوَائِمِ

radix superior ansae cervicalis الجَذْرُ الْعُلَوِيُّ لِلْعُرْوَةِ
الرَّقِيَّةِ

radix superior nervi vestibulocochlearis الجَذْرُ
الْعُلَوِيُّ لِلْعَصَبِ الدَّهْلِيْزِيِّ الْفَوْقِيِّ

radix sympathetica ganglii ciliaris TA الجَذْرُ الْوُدِّيَّ
لِلْعُقْدَةِ الْهَدْيِيَّةِ

radix sympathica ganglii submaxillaris الجَذْرُ الْوُدِّيَّ
لِلْعُقْدَةِ تَحْتَ الْفَكِّ الْعُلَوِيِّ

radix unguis TA جَذْرُ الظُّفْرِ

radix ventralis nervi spinalis TA الجَذْرُ الْبَطْنَانِيُّ
لِلْعَصَبِ الثُّخَاعِيِّ

radix vestibularis nervi vestibulocochlearis الجَذْرُ
الدَّهْلِيْزِيُّ لِلْعَصَبِ الدَّهْلِيْزِيِّ الْفَوْقِيِّ

radix sensorialia nervi spinalis (radix dorsalis
nervorum spinalium) الجَذْرُ الْحِسِّيَّ لِلْعَصَبِ الثُّخَاعِيِّ
(الجَذْرُ الظُّهْرَانِيُّ لِلْعَصَبِ الثُّخَاعِيِّ)

ramal

فُرْعِي

rami [sing: ramus]

فُرُوع [ف: فَرْع]

rami ad medullam oblongatam arteriae inferioris
posterioris cerebelli TA الفُرُوعُ الْبَصْلِيَّةُ لِلشَّرْيَانِ
الْمَخْرِجِيِّ السُّفْلِيِّ الْخَافِيَّ

rami ad pontem arteriae basilaris TA الفُرُوعُ
الْجَسْرِيَّةُ لِلشَّرْيَانِ الْقَاعِيَّ

rami alveolares superiores anteriores nervi
infraorbitalis TA الفُرُوعُ السِّنْجِيَّةُ الْعُلَوِيَّةُ الْأَمَامِيَّةُ
لِلْعَصَبِ تَحْتَ الْحَجَاجِ

rami alveolares superiores posteriores nervi

maxillaris TA الفُروعُ السَّخِيَّةُ العُلْوِيَّةُ الخَلْفِيَّةُ للعَصَبِ
 الفكِّي العُلْوِي
 rami anastomotici nervi auriculotemporalis cum
 nervo faciali الفُروعُ التَّعَاوُغِيَّةُ للعَصَبِ الصَّدْغِيِّ الأَدْنِي
 مَعَ العَصَبِ الوَجْهِيِّ
 rami anastomotici nervi lingualis cum nervo
 hypoglossa الفُروعُ التَّعَاوُغِيَّةُ للعَصَبِ اللِّسَانِيِّ مَعَ
 العَصَبِ تَحْتَ اللِّسَانِ
 rami anteriores arteriarum intercostalium الفُروعُ
 الأَمَامِيَّةُ للشَّرَائِنِ الوَرْدِيَّةِ
 rami anteriores nervorum cervicalium TA الفُروعُ
 الأَمَامِيَّةُ للأَعْصَابِ الرَّقَبِيَّةِ
 rami anteriores nervorum lumbalium TA الفُروعُ
 الأَمَامِيَّةُ للأَعْصَابِ القَطَنِيَّةِ
 rami anteriores nervorum sacralium TA الفُروعُ
 الأَمَامِيَّةُ للأَعْصَابِ العَجْزِيَّةِ
 rami anteriores nervorum thoracorum TA
 الفُروعُ الأَمَامِيَّةُ للأَعْصَابِ الصَّدْرِيَّةِ
 rami arteriosi interlobulares hepatis الفُروعُ
 الشَّرَائِنِيَّةُ بَيْنَ الفُصُوصِ الكَبِدِيَّةِ
 rami articulares arteriae descendentes genicularis
 TA الفُروعُ المَفْصِلِيَّةُ للشَّرَائِنِ الرَّكْبِيِّ النَّازِلِ
 rami articulares arteriae genus descendentes
 rami atriales arteriae coronariae dextrae TA
 الفُروعُ الأَدْنِيَّةُ للشَّرَائِنِ التَّاجِيِّ الأَيْمَنِ
 rami atriales arteriae coronariae sinistrae TA
 الفُروعُ الأَدْنِيَّةُ للشَّرَائِنِ التَّاجِيِّ الأَيْسَرِ
 rami atrioventriculares arteriae coronariae
 sinistrae TA الفُروعُ الأَدْنِيَّةُ البَطْنِيَّةُ للشَّرَائِنِ التَّاجِيِّ
 الأَيْسَرِ
 rami auriculares anteriores arteriae temporales
 superficialis TA الفُروعُ الأُذُنِيَّةُ الأَمَامِيَّةُ للشَّرَائِنِ
 الصَّدْغِيِّ السَّطْحِيِّ
 rami bronchiales anteriores nervi vagi الفُروعُ
 القَصْبِيَّةُ الأَمَامِيَّةُ للعَصَبِ المُبْهَمِ
 rami bronchiales aortae thoracicae TA الفُروعُ

القَصْبِيَّةُ للأَبْهَرِ الصَّدْرِيِّ
 rami bronchiales arteriae mammae internae
 الفُروعُ القَصْبِيَّةُ للشَّرَائِنِ التَّدْيِيِّ الغَائِرِ
 rami bronchiales arteriae thoracicae internae
 TA الفُروعُ القَصْبِيَّةُ للشَّرَائِنِ الصَّدْرِيِّ الغَائِرِ
 rami bronchiales bronchi الفُروعُ القَصْبِيَّةُ للقَصَبَةِ
 rami bronchiales hyparteriales تَحْتَ
 الشَّرَائِنِ
 rami bronchiales nervi vagi TA الفُروعُ القَصْبِيَّةُ
 للعَصَبِ المُبْهَمِ
 rami bronchiales posteriores nervi vagi الفُروعُ
 القَصْبِيَّةُ الخَلْفِيَّةُ للعَصَبِ المُبْهَمِ
 rami bronchiales pulmonis الفُروعُ القَصْبِيَّةُ الرُّوئِيَّةِ
 rami bronchiales segmentorum TA الفُروعُ القَصْبِيَّةُ
 القَطَعِيَّةِ
 rami buccales nervi facialis TA الفُروعُ الشَّدِيَّةُ
 للعَصَبِ الوَجْهِيِّ
 rami calcanei laterales arteriae peroneae الفُروعُ
 العَقَبِيَّةُ الوَحْشِيَّةُ للشَّرَائِنِ السَّطَوِيِّ
 rami calcanei laterales nervi suralis TA الفُروعُ
 العَقَبِيَّةُ الوَحْشِيَّةُ للعَصَبِ الرَّئِيلِيِّ
 rami calcanei mediales arteriae peroneae الفُروعُ
 العَقَبِيَّةُ الإِنْسِيَّةُ للشَّرَائِنِ السَّطَوِيِّ
 rami calcanei mediales nervi tibialis TA الفُروعُ
 العَقَبِيَّةُ الإِنْسِيَّةُ للعَصَبِ الظَّنْبُوبِيِّ
 rami calcanei ramorum malleolarium lateralem
 arteriae fibularis TA الفُروعُ العَقَبِيَّةُ للفُروعِ الكَعْبِيَّةِ
 الوَحْشِيَّةُ للشَّرَائِنِ السَّطَوِيِّ
 rami calcanei ramorum malleolarium lateralem
 arteriae peronae TA الفُروعُ العَقَبِيَّةُ للفُروعِ الكَعْبِيَّةِ
 الوَحْشِيَّةُ للشَّرَائِنِ السَّطَوِيِّ
 rami calcanei ramorum malleolarium medialium
 arteriae tibialis posterioris TA الفُروعُ العَقَبِيَّةُ
 للفُروعِ الكَعْبِيَّةِ الإِنْسِيَّةِ للشَّرَائِنِ الظَّنْبُوبِيِّ السَّطَوِيِّ
 rami capsulae internae TA فُروعُ المَحْفَظَةِ الغَائِرَةِ
 rami capsulares arteriae renis TA الفُروعُ المَحْفَظَتِيَّةُ

للشَّريانِ الْكُلُوبِيِّ
 rami cardiaci cervicales inferiores nervi
 recurrentis الفُرُوعُ الْقَلْبِيَّةُ الرَّقِيبَةُ السُّفْلِيَّةُ لِلْعَصَبِ
 الرَّاجِعِ
 rami cardiaci cervicales inferiores nervi vagi TA
 الفُرُوعُ الْقَلْبِيَّةُ الرَّقِيبَةُ السُّفْلِيَّةُ لِلْعَصَبِ الْمُتَبَهُمِ
 rami cardiaci cervicales superiores nervi vagi
 TA الفُرُوعُ الْقَلْبِيَّةُ الرَّقِيبَةُ الْعُلْوِيَّةُ لِلْعَصَبِ الْمُتَبَهُمِ
 rami cardiaci thoracici nervi vagi TA الفُرُوعُ الْقَلْبِيَّةُ
 الصَّدْرِيَّةُ لِلْعَصَبِ الْمُتَبَهُمِ
 rami caroticotympanici arteriae carotidis
 internae الفُرُوعُ السَّبَاتِيَّةُ الطَّبَلِيَّةُ لِلشَّريانِ السَّبَاتِيِّ الْغَائِرِ
 rami caudae nuclei caudati TA الفُرُوعُ الدَّنِيَّةُ لِلنَّوَاةِ
 الْمُدَنَّبَةِ
 rami caudati TA الفُرُوعُ الدَّنِيَّةُ (للفرع الأيسر من وريد
 الباب)
 rami celiaci nervi vagi الفُرُوعُ الْبَطْنِيَّةُ لِلْعَصَبِ الْمُتَبَهُمِ
 rami centrales anteromediales arteriae cerebri
 anterioris الفُرُوعُ الْمَرْكَزِيَّةُ الْأَمَامِيَّةُ الْإِنْسِيَّةُ لِلشَّريانِ
 الْمُخَيِّ الْأَمَامِيِّ
 rami centrales arteriae cerebri mediae الفُرُوعُ
 الْمَرْكَزِيَّةُ لِلشَّريانِ الْمُخَيِّ الْأَوْسَطِ
 rami centrales arteriae cerebri posterioris الفُرُوعُ
 الْمَرْكَزِيَّةُ لِلشَّريانِ الْمُخَيِّ الْخَلْفِيِّ
 rami choroidei laterales arteriae cerebri
 posterioris TA الفُرُوعُ الْمَشْيُوبِيَّةُ الْمَوْشِيَّةُ لِلشَّريانِ
 الْمُخَيِّ الْخَلْفِيِّ
 rami choroidei mediales arteriae cerebri
 posterioris الفُرُوعُ الْمَشْيُوبِيَّةُ الْإِنْسِيَّةُ لِلشَّريانِ الْمُخَيِّ
 الْخَلْفِيِّ
 rami coeliaci nervi vagi TA الفُرُوعُ الْبَطْنِيَّةُ لِلْعَصَبِ
 الْمُتَبَهُمِ
 rami coeliaci plexus gastrici posterioris الفُرُوعُ
 الْبَطْنِيَّةُ لِلْمَصْفِيَّةِ الْمَعْدِيَّةِ الْخَلْفِيَّةِ
 rami communicantes ganglii submandibularis cum
 nervo linguali TA الفُرُوعُ الْمُوَصَّلَةُ لِلْعُقْدَةِ تَحْتَ

الْفَكِّيَّةُ بِالْعَصَبِ السَّانِي
 rami communicantes nervi auriculotemporalis
 cum nervo faciali TA الفُرُوعُ الْمُوَصَّلَةُ لِلْعَصَبِ
 الْأَذْنِيِّ الصَّدْغِيِّ بِالْعَصَبِ الْوَجْهِيّ
 rami communicantes nervi lingualis cum nervo
 hypoglosso TA الفُرُوعُ الْمُوَصَّلَةُ لِلْعَصَبِ السَّانِي
 بِالْعَصَبِ تَحْتَ اللِّسَانِ
 rami communicantes nervorum spinalium TA
 الفُرُوعُ الْمُوَصَّلَةُ بِالْأَعْصَابِ النَّخَاعِيَّةِ
 rami corporis amygdaloidei TA فُرُوعُ الْجِسْمِ الْكَوْزِيِّ
 rami corporis geniculati lateralis TA فُرُوعُ الْجِسْمِ
 الرُّكْبِيِّ الْوَحْشِيِّ
 rami corticales arteriae cerebri anterioris الفُرُوعُ
 الْقَشْرِيَّةُ لِلشَّريانِ الْمُخَيِّ الْأَمَامِيِّ
 rami corticales arteriae cerebri mediae الفُرُوعُ
 الْقَشْرِيَّةُ لِلشَّريانِ الْمُخَيِّ الْأَوْسَطِ
 rami corticales arteriae cerebri posterioris الفُرُوعُ
 الْقَشْرِيَّةُ لِلشَّريانِ الْمُخَيِّ الْخَلْفِيِّ
 rami cutanei anteriores nervi femoralis TA الفُرُوعُ
 الْجِلْدِيَّةُ الْأَمَامِيَّةُ لِلْعَصَبِ الْفَخْذِيِّ
 rami cutanei arteriae mammae internae الفُرُوعُ
 الْجِلْدِيَّةُ لِلشَّريانِ التَّدْيِيِّ الْغَائِرِ
 rami cutanei cruris mediales nervi sapheni TA
 الفُرُوعُ الْجِلْدِيَّةُ السَّاقِيَّةُ الْإِنْسِيَّةُ لِلْعَصَبِ الصَّافِي
 rami dentales arteriae alveolaris inferioris TA
 الفُرُوعُ السِّنِّيَّةُ لِلشَّريانِ السَّنْعِيِّ السُّفْلِيِّ
 rami dentales arteriae alveolaris superioris
 posterioris TA الفُرُوعُ السِّنِّيَّةُ لِلشَّريانِ السَّنْعِيِّ الْعُلِيِّ
 الْخَلْفِيِّ
 rami dentales arteriarum alveolarium superiorum
 anteriorum TA الفُرُوعُ السِّنِّيَّةُ لِلشَّريانِ السَّنْعِيِّ
 الْعُلِيِّ الْأَمَامِيِّ
 rami dentales inferiores plexus dentalis inferioris
 TA الفُرُوعُ السِّنِّيَّةُ السُّفْلِيَّةُ لِلْمَصْفِيَّةِ السُّفْلِيَّةِ السُّفْلِيَّةِ
 rami dentales superiores plexus dentalis superioris
 TA الفُرُوعُ السِّنِّيَّةُ الْعُلْوِيَّةُ لِلْمَصْفِيَّةِ السُّفْلِيَّةِ الْعُلْوِيَّةِ

rami dorsales arteriae intercostalis supremae

TA الفُروعُ الظَّهْرانيَّةُ لِلشَّرَيَانِ الْوَرَبِيِّ الْأَعْلَى

rami dorsales linguae arteriae lingualis TA الفُروعُ

الظَّهْرانيَّةُ اللِّسَانِيَّةُ لِلشَّرَيَانِ اللِّسَانِيِّ

rami dorsales nervorum cervicalium الفُروعُ

الظَّهْرانيَّةُ لِلْأَعْصَابِ الرَّقَبِيَّةِ

rami dorsales nervorum lumbalium الفُروعُ

الظَّهْرانيَّةُ لِلْأَعْصَابِ الْقَطَنِيَّةِ

rami dorsales nervorum sacralium الفُروعُ الظَّهْرانيَّةُ

لِلْأَعْصَابِ الْعَجْزِيَّةِ

rami dorsales nervorum thoracorum الفُروعُ

الظَّهْرانيَّةُ لِلْأَعْصَابِ الصَّدْرِيَّةِ

rami duodenales arteriae pancreaticoduodenalis

الفُروعُ الْإِثْنَاْعَشْرِيَّةُ لِلشَّرَيَانِ TA superioris anterioris

الْبَنْكَرِيَّاسِيِّ الْإِثْنَاْعَشْرِيِّ الْعُلْوِيِّ الْأَمَامِيِّ

rami duodenales arteriae pancreaticoduodenalis

الفُروعُ الْإِثْنَاْعَشْرِيَّةُ TA superioris posterioris

لِلشَّرَيَانِ الْبَنْكَرِيَّاسِيِّ الْإِثْنَاْعَشْرِيِّ الْعُلْوِيِّ الْخَلْفِيِّ

rami epididymals arteriae testicularis TA الفُروعُ

الْبَرْبِيخِيَّةُ لِلشَّرَيَانِ الْخُصْوِيِّ

rami epiploici arteriae gastroepiploicae dextrae

الفُروعُ الثَّرَبِيَّةُ لِلشَّرَيَانِ الْمَعْدِيِّ الثَّرَبِيِّ الْأَيْمَنِ

rami epiploici arteriae gastroepiploicae

الفُروعُ الثَّرَبِيَّةُ لِلشَّرَيَانِ الْمَعْدِيِّ الثَّرَبِيِّ الْأَيْسَرِ

rami esophagei aortae thoracicae TA الفُروعُ

الْمَرْيَئِيَّةُ لِلْأَبْهَرِ الصَّدْرِيِّ

rami esophagei arteriae gastricae sinistrae TA

الفُروعُ الْمَرْيَئِيَّةُ لِلشَّرَيَانِ الْمَعْدِيِّ الْأَيْسَرِ

rami esophagei arteriae thyroideae inferioris

TA الفُروعُ الْمَرْيَئِيَّةُ لِلشَّرَيَانِ الدَّرَقِيِّ السُّفْلِيِّ

rami esophagei nervi laryngei recurrentis الفُروعُ

الْمَرْيَئِيَّةُ لِلْمَصَبِ الْحَنَاجِرِيِّ الرَّاجِعِ

rami fauciales nervi linguales للعَصَبِ الْخَلْفِيُّ

اللِّسَانِيِّ

rami frontales arteriae cerebri anterioris الفُروعُ

الْبَيْهِيَّةُ لِلشَّرَيَانِ الْمُخَيِّ الْأَمَامِيِّ

rami frontales arteriae cerebri mediae الفُروعُ

الْجَبْهِيَّةُ لِلشَّرَيَانِ الْمُخَيِّ الْأَوْسَطِ

rami frontalis arteriae meningae mediae TA

الفُروعُ الْجَبْهِيَّةُ لِلشَّرَيَانِ السُّحَائِيِّ الْأَوْسَطِ

rami frontalis arteriae temporalis superficialis

TA الفُروعُ الْجَبْهِيَّةُ لِلشَّرَيَانِ الصَّدْعِيِّ السَّطْحِيِّ

rami ganglii sphenopalatini فُروعُ الْعُقْدَةِ الْوَرْدِيَّةِ

الْحَكِيكِيَّةِ

rami ganglionares nervi lingualis TA الفُروعُ الْعُقْدِيَّةُ

لِلْعَصَبِ اللِّسَانِيِّ

rami ganglionares nervi maxillaris TA الفُروعُ

الْعُقْدِيَّةُ لِلْعَصَبِ الْفَكِّيِّ الْعُلْوِيِّ

rami gastrici anteriores nervi vagi TA الفُروعُ

الْمَعْدِيَّةِ الْأَمَامِيَّةُ لِلْعَصَبِ الْمُهِمِّ

rami gastrici arteriae gastro-omentalis dextrae

TA الفُروعُ الْمَعْدِيَّةُ لِلشَّرَيَانِ الْمَعْدِيِّ الثَّرَبِيِّ الْأَيْمَنِ

rami gastrici arteriae gastro-omentalis sinistrae

TA الفُروعُ الْمَعْدِيَّةُ لِلشَّرَيَانِ الْمَعْدِيِّ الثَّرَبِيِّ الْأَيْسَرِ

rami gastrici arteriae gastroepiploicae dextrae

TA الفُروعُ الْمَعْدِيَّةُ لِلشَّرَيَانِ الْمَعْدِيِّ الثَّرَبِيِّ الْأَيْمَنِ

rami gastrici nervi vagi الْعَصَبُ الْمُهِمُّ

rami gastrici posteriores nervi vagi TA الفُروعُ

الْمَعْدِيَّةُ الْخَلْفِيَّةُ لِلْعَصَبِ الْمُهِمِّ

rami gingivales inferiores plexus dentalis inferioris

TA الفُروعُ اللَّثَوِيَّةُ السُّفْلِيَّةُ لِلضَّفِيرَةِ السِّنِّيَّةِ السُّفْلِيَّةِ

rami gingivales superiores plexus dentalis

superioris TA الفُروعُ اللَّثَوِيَّةُ الْعُلْوِيَّةُ لِلضَّفِيرَةِ السِّنِّيَّةِ

الْعُلْوِيَّةِ

rami glandulares arteriae thyreoideae inferioris

الفُروعُ الْغَدِيَّةُ لِلشَّرَيَانِ الدَّرَقِيِّ السُّفْلِيِّ

rami glandulares arteriae thyreoideae superioris

الفُروعُ الْغَدِيَّةُ لِلشَّرَيَانِ الدَّرَقِيِّ الْعُلْوِيِّ

rami glandulares ganglii submandibularis TA

الفُروعُ الْغَدِيَّةُ لِلْمُقَدَّةِ تَحْتَ الْفَكِّ (السُّفْلِيِّ)

rami globi pallidi TA فُروعُ الْكَوَرَةِ الشَّاجِبَةِ

rami helicine arteriae uterinae الفُروعُ الْوَلْبِيَّةُ

لِلشَّرْيَانِ الرَّجَمِيِّ
 rami hepatici nervi vagi TA الفُرُوعُ الكَبِدِيَّةُ لِلْعَصَبِ
 الْمُثْمَمِ
 rami inferiores nervi cutanei colli الفُرُوعُ السُّفْلِيَّةُ
 لِلْعَصَبِ الْجِلْدِيِّ الرَّقَبِيِّ
 rami inferiores nervi transversi colli TA الفُرُوعُ
 السُّفْلِيَّةُ لِلْعَصَبِ الرَّقَبِيِّ الْمُسْتَعْرِضِ
 rami inguinales arteriae femoralis TA الفُرُوعُ
 الْأَرْبَعَةُ لِلشَّرْيَانِ الْفَخْزِيِّ
 rami interganglionares TA الفُرُوعُ بَيْنَ الْعُقَدِ
 rami interventriculares septales rami
 interventricularis anterioris arteriae coronariae
 sinistrae TA الفُرُوعُ الْحَاجِزِيَّةُ بَيْنَ الْبُطْنَيْنِ لِلْفَرْعِ
 الْأَمَامِيِّ بَيْنَ الْبُطْنَيْنِ لِلشَّرْيَانِ التَّاجِي الْأَيْسَرِ
 rami interventriculares septales rami
 interventricularis posterioris arteriae coronariae
 dextri TA الفُرُوعُ الْحَاجِزِيَّةُ بَيْنَ الْبُطْنَيْنِ لِلْفَرْعِ الْخَلْفِيِّ
 لِلشَّرْيَانِ التَّاجِي الْأَيْمَنِ
 rami isthmi faucium nervi lingualis TA فُرُوعُ
 الْبَرْزَخِ الْخَلْفِيِّ لِلْعَصَبِ اللِّسَانِيِّ
 rami labiales anteriores arteriae femoralis TA
 الفُرُوعُ الشُّفَرِيَّةُ الْأَمَامِيَّةُ لِلشَّرْيَانِ الْفَخْزِيِّ
 rami labiales inferiores nervi mentalis TA الفُرُوعُ
 الشُّفَرِيَّةُ السُّفْلِيَّةُ لِلْعَصَبِ الدَّقْنِيِّ
 rami labiales posteriores arteriae pudendae
 internae TA الفُرُوعُ الشُّفَرِيَّةُ الْخَلْفِيَّةُ لِلشَّرْيَانِ الْفَرْجِيِّ
 الْغَائِرِ
 rami labiales superiores nervi infraorbitalis TA
 الفُرُوعُ الشُّفَرِيَّةُ الْعُلْوِيَّةُ لِلْعَصَبِ تَحْتَ الْحَجَاجِ
 rami laryngopharyngeales ganglii cervicalis
 superioris TA الفُرُوعُ الْحَنْجَرِيَّةُ الْبُلْعُومِيَّةُ لِلْعُقْدَةِ
 الرَّقَبِيَّةِ الْعُلْوِيَّةِ
 rami laterales arteriarum centralium
 anterolateralium TA الفُرُوعُ الرَّخْشِيَّةُ لِلشَّرْيَانِ
 الْمَرْكَزِيِّ الْأَمَامِيِّ الْوَحْشِيِّ (فِي الدِّمَاغِ)
 rami laterales rami sinistrae venae portae hepatis

الفُرُوعُ الْوَحْشِيَّةُ لِلْفَرْعِ الْأَيْسَرِ لِلْوَرِيدِ الْبَابِيِّ الْكَبِدِيِّ TA
 rami lienales arteriae lienalis TA الفُرُوعُ الطَّحَالِيَّةُ
 لِلشَّرْيَانِ الطَّحَالِيِّ
 rami lienales plexus coeliacus TA الفُرُوعُ الطَّحَالِيَّةُ
 لِلضَّمِيرَةِ الْأَبْطَنِيَّةِ
 rami linguales nervi glossopharyngei TA الفُرُوعُ
 اللِّسَانِيَّةُ لِلْعَصَبِ اللِّسَانِيِّ الْبُلْعُومِيِّ
 rami linguales nervi hypoglossi TA الفُرُوعُ اللِّسَانِيَّةُ
 لِلْعَصَبِ تَحْتَ اللِّسَانِ
 rami linguales nervi lingualis TA الفُرُوعُ اللِّسَانِيَّةُ
 لِلْعَصَبِ اللِّسَانِيِّ
 rami malleolares laterales arteriae fibularis TA
 الفُرُوعُ الْكَعْبِيَّةُ الْوَحْشِيَّةُ لِلشَّرْيَانِ الشَّطْوِيِّ
 rami malleolares mediales arteriae tibiales
 posterioris TA الفُرُوعُ الْكَعْبِيَّةُ الْإِنْسِيَّةُ لِلشَّرْيَانِ
 الظَّنْبَرِيِّ الْخَلْفِيِّ
 rami mammarii arteriae mammariae internae
 الفُرُوعُ التَّدْيِيَّةُ لِلشَّرْيَانِ التَّدْيِيِّ الْغَائِرِ
 rami mammarii arteriae thoracicae internae TA
 الفُرُوعُ التَّدْيِيَّةُ لِلشَّرْيَانِ الصَّدْرِيِّ الْغَائِرِ
 rami mammarii externi arteriae thoracalis
 lateralis TA الفُرُوعُ التَّدْيِيَّةُ الظَّاهِرَةُ لِلشَّرْيَانِ الصَّدْرِيِّ
 الْوَحْشِيِّ
 rami mammarii laterales arteriae thoracicae
 lateralis TA الفُرُوعُ التَّدْيِيَّةُ الْوَحْشِيَّةُ لِلشَّرْيَانِ الصَّدْرِيِّ
 الْوَحْشِيِّ
 rami mammarii laterales rami cutanei lateralis
 arteriarum intercostalium posteriorum TA
 الفُرُوعُ التَّدْيِيَّةُ الْوَحْشِيَّةُ لِلْفُرُوعِ الْجِلْدِيَّةِ الْوَحْشِيَّةِ لِلشَّرْيَانِ
 الرَّقَبِيِّ الْخَلْفِيِّ
 rami mammarii laterales ramorum cutaneorum
 lateraliu nervorum intercostalium TA الفُرُوعُ
 التَّدْيِيَّةُ الْوَحْشِيَّةُ لِلْفُرُوعِ الْجِلْدِيَّةِ الْوَحْشِيَّةِ لِلْأَعْصَابِ
 الرَّقَبِيَّةِ
 rami mammarii lateralis rami cutanei laterales
 ramorum ventralium nervorum thoracicorum

الفُروعُ الثَّديَّةُ الوَحْشِيَّةُ للفُروعِ الجِلْدِيَّةِ الوَحْشِيَّةِ TA
 للفُروعِ البَطْنَانِيَّ للعَصَبِ الصَّدْرِيِّ
 rami mammarii mediales arteriae thoracicae
 الفُروعُ الثَّديَّةُ الإنْسِيَّةُ للشُّريانِ الصَّدْرِيِّ TA
 الغائر
 rami mammarii mediales rami cutanei anteriores
 ramorum ventralium nervorum thoracicorum
 الفُروعُ الثَّديَّةُ الإنْسِيَّةُ للفُروعِ الجِلْدِيَّةِ الأماميَّةِ للفُروعِ TA
 البَطْنَانِيَّ للعَصَبِ الصَّدْرِيِّ
 rami mammarii mediales ramorum cutaneorum
 anteriorum nervorum intercostalium TA الفُروعُ
 الثَّديَّةُ الإنْسِيَّةُ للفُروعِ الجِلْدِيَّةِ الأماميَّ للعَصَبِ الوَرَبِيِّ
 rami mammarii rami cutanei lateralis arteriarum
 الفُروعُ الثَّديَّةُ TA intercostalium posteriorum
 للفُروعِ الجِلْدِيَّةِ الوَحْشِيَّةِ للشُّريانِ الوَرَبِيِّ الخَلْفِيِّ
 rami mastoidei arteriae auricularis posterioris
 الفُروعُ الحُشَائِيَّةُ للشُّريانِ الأذُنِيِّ الخَلْفِيِّ TA
 rami mediales rami sinistri venae portae hepatis
 الفُروعُ الإنْسِيَّةُ للفُروعِ اليُسْرَى للوَرِيدِ البَاطِنِ الكَبِدِيِّ TA
 rami medialis arteriarum centralium
 الفُروعُ الإنْسِيَّةُ للشُّريانِ TA anterolateralium
 المَرْكَزِيِّ الأماميَّ الجَانِبِيِّ (في الدِّماغِ)
 rami mediastinales aortae thoracalis rami
 الفُروعُ TA mediastinales aortae thoracicae
 الشَّصِيَّةُ الأَهرَبَةُ الصَّدْرِيَّةُ للفُروعِ المَنْصِفِيَّةِ للأَهرَبِ
 الصَّدْرِيِّ
 rami mediastinales arteriae thoracicae internae
 الفُروعُ المَنْصِفِيَّةُ للشُّريانِ الصَّدْرِيِّ الغَائِرِ TA
 rami mediastinales partis thoracicae aortae الفُروعُ
 المَنْصِفِيَّةُ لَلْجُزْءِ الصَّدْرِيِّ مِنَ الأَهرَبِ
 rami medullares medialis et lateralis arteriae
 الفُروعُ النُّخَاعِيَّةُ TA inferioris posterioris cerebelli
 الإنْسِيَّةُ وَالْوَحْشِيَّةُ للشُّريانِ المَخِيخِيِّ السُّفْلِيِّ الخَلْفِيِّ
 rami mentales nervi mentalis TA الفُروعُ الدَّقِيَّةُ
 للعَصَبِ الدَّقِيْقِيِّ
 rami musculares arteriae vertebralis TA الفُروعُ

العَصَبِيَّةُ للشُّريانِ الْفَقْرِيِّ
 الفُروعُ العَصَبِيَّةُ rami musculares TA
 الفُروعُ rami musculares nervi accessorii TA
 العَصَبِيَّةُ للعَصَبِ الإِصْفِيِّ
 الفُروعُ rami musculares nervi axillaris TA
 للعَصَبِ الإِصْفِيِّ
 الفُروعُ rami musculares nervi femoralis TA
 العَصَبِيَّةُ للعَصَبِ الْفَخْذِيِّ
 rami musculares nervi fibularis profundi TA
 الفُروعُ العَصَبِيَّةُ للعَصَبِ الشَّطْوِيِّ الْعَمِيقِ
 rami musculares nervi fibularis superficialis TA
 الفُروعُ العَصَبِيَّةُ للعَصَبِ الشَّطْوِيِّ السَّطْحِيِّ
 rami musculares nervi iliohypogastrici TA الفُروعُ
 العَصَبِيَّةُ للعَصَبِ الْحَرْقَقِيِّ الْخَنَلِيِّ
 rami musculares nervi ilioinguinalis TA الفُروعُ
 للعَصَبِ الْحَرْقَقِيِّ الْأُرْبِيِّ
 rami musculares nervi ischiadici الفُروعُ العَصَبِيَّةُ
 للعَصَبِ الْإِسْكَنِيِّ
 rami musculares nervi mediani TA الفُروعُ العَصَبِيَّةُ
 للعَصَبِ الْمُتَوَسِّطِ
 rami musculares nervi musculocutanei TA الفُروعُ
 العَصَبِيَّةُ للعَصَبِ الْجِلْدِيِّ
 rami musculares nervi obturatorii TA الفُروعُ
 العَصَبِيَّةُ للعَصَبِ السَّدَادِيِّ
 rami musculares nervi peronei communis TA الفُروعُ
 العَصَبِيَّةُ للعَصَبِ الشَّطْوِيِّ الْأَصْلِيِّ
 rami musculares nervi peronei profundi TA
 الفُروعُ العَصَبِيَّةُ للعَصَبِ الشَّطْوِيِّ الْعَمِيقِ
 rami musculares nervi peronei superficialis TA
 الفُروعُ العَصَبِيَّةُ للعَصَبِ الشَّطْوِيِّ السَّطْحِيِّ
 rami musculares nervi radialis TA الفُروعُ العَصَبِيَّةُ
 للعَصَبِ الْكَعْبَرِيِّ
 rami musculares nervi tibialis TA الفُروعُ العَصَبِيَّةُ
 للعَصَبِ الطَّنْبُوِيِّ
 rami musculares nervi ulnaris TA الفُروعُ العَصَبِيَّةُ
 للعَصَبِ الزَّنْدِيِّ

rami musculares nervorum intercostalium الفُرُوعُ
العَضَلِيَّةُ لِلْأَعْصَابِ الْوَرَبِيَّةِ
rami musculares plexus lumbalis الفُرُوعُ العَضَلِيَّةُ
لِلضَّفِيرَةِ الْقَطَنِيَّةِ
rami nasales anteriores laterales arteriae
ethmoidalis anterioris TA الفُرُوعُ الْأَنْفِيَّةُ الْأَمَامِيَّةُ
الْوَحْشِيَّةُ لِلشَّرْيَانِ الْغُرْبَالِيِّ الْأَمَامِيِّ
rami nasales anteriores nervi ethmoidalis
anterioris الفُرُوعُ الْأَنْفِيَّةُ الْأَمَامِيَّةُ لِلْعَصَبِ الْغُرْبَالِيِّ
الْأَمَامِيِّ
rami nasales externi nervi infraorbitalis TA
الفُرُوعُ الْأَنْفِيَّةُ الظَّاهِرَةُ لِلْعَصَبِ تَحْتَ الْحَجَاجِ
rami nasales interni nervi ethmoidalis anterioris
الفُرُوعُ الْأَنْفِيَّةُ الْغَائِرَةُ لِلْعَصَبِ الْغُرْبَالِيِّ الْأَمَامِيِّ
rami nasales interni nervi infraorbitalis TA الفُرُوعُ
الْأَنْفِيَّةُ الْغَائِرَةُ لِلْعَصَبِ تَحْتَ الْحَجَاجِ
rami nasales laterales nervi ethmoidalis anterioris
الفُرُوعُ الْأَنْفِيَّةُ الْوَحْشِيَّةُ لِلْعَصَبِ الْغُرْبَالِيِّ الْأَمَامِيِّ TA
rami nasales mediales nervi ethmoidalis anterioris
الفُرُوعُ الْأَنْفِيَّةُ الْإِنْسِيَّةُ لِلْعَصَبِ الْغُرْبَالِيِّ الْأَمَامِيِّ TA
rami nasales nervi ethmoidalis anterioris TA
الفُرُوعُ الْأَنْفِيَّةُ لِلْعَصَبِ الْغُرْبَالِيِّ الْأَمَامِيِّ
rami nasales posteriores inferiores nervi palatini
الفُرُوعُ الْأَنْفِيَّةُ الْخَلْفِيَّةُ السُّفْلِيَّةُ لِلْعَصَبِ الْخَنَكِيِّ TA
rami nasales posteriores superiores mediales
ganglii pterygopalatini TA الفُرُوعُ الْأَنْفِيَّةُ الْخَلْفِيَّةُ
الْعُلْوِيَّةُ الْإِنْسِيَّةُ لِلْعُقْدَةِ الْجَنَاحِيَّةِ الْخَنَكِيَّةِ
rami nasales posteriores superiores mediales
ganglii sphenopalatini الفُرُوعُ الْأَنْفِيَّةُ الْخَلْفِيَّةُ الْعُلْوِيَّةُ
الْإِنْسِيَّةُ لِلْعُقْدَةِ الْوَيْدِيَّةِ الْخَنَكِيَّةِ
rami nuclei rubris TA فُرُوعُ النَّوَاةِ الْحُمْرَاءِ
rami nucleorum hypothalamicorum TA فُرُوعُ
النُّوَى الْوِطَائِيَّةِ
rami occipitales arteriae cerebri posterioris الفُرُوعُ
الْقَذَائِلِيَّةُ لِلشَّرْيَانِ الْمُخِّيِّ الْخَلْفِيِّ
rami occipitales arteriae occipitalis TA الفُرُوعُ

الْقَذَائِلِيَّةُ لِلشَّرْيَانِ الْقَذَائِيِّ
rami oesophagei aortae thoracicae TA الفُرُوعُ
الْمَرِيئِيَّةُ لِلْأَبْهَرِ الصَّدْرِيِّ
rami oesophagei arteriae gastricae sinistae TA
الفُرُوعُ الْمَرِيئِيَّةُ لِلشَّرْيَانِ الْمَعْدِيِّ الْأَيْسَرِ
rami oesophagei arteriae thyreoideae inferioris
الفُرُوعُ الْمَرِيئِيَّةُ لِلشَّرْيَانِ الدَّرْقِيِّ السُّفْلِيِّ TA
rami oesophagei nervi laryngei recurrentis TA
الفُرُوعُ الْمَرِيئِيَّةُ لِلْعَصَبِ الْخَنَجَرِيِّ الرَّاجِعِ
rami oesophagei nervi vagi الفُرُوعُ الْمَرِيئِيَّةُ لِلْعَصَبِ
الْمُبْهَمِ
rami omentales arteriae gastro-omentalis dextrae
الفُرُوعُ الثَّرَيَّةُ لِلشَّرْيَانِ الْمَعْدِيِّ الثَّرَيِّ الْأَيْمَنِ TA
rami omentales arteriae gastro-omentalis sinistae
الفُرُوعُ الثَّرَيَّةُ لِلشَّرْيَانِ الْمَعْدِيِّ الثَّرَيِّ الْأَيْسَرِ TA
rami orbitales arteriae cerebri anterioris الفُرُوعُ
الْحَجَاجِيَّةُ لِلشَّرْيَانِ الْمُخِّيِّ الْأَمَامِيِّ
rami orbitales arteriae cerebri mediae TA الفُرُوعُ
الْحَجَاجِيَّةُ لِلشَّرْيَانِ الْمُخِّيِّ الْأَوْسَطِ
rami orbitales ganglii pterygopalatini TA الفُرُوعُ
الْحَجَاجِيَّةُ لِلْعُقْدَةِ الْجَنَاحِيَّةِ الْخَنَكِيَّةِ
rami orbitales ganglii sphenopalatini الفُرُوعُ
الْحَجَاجِيَّةُ لِلْعُقْدَةِ الْوَيْدِيَّةِ الْخَنَكِيَّةِ
rami palpebrales inferiores nervi infraorbitalis
الفُرُوعُ الْجَفْنِيَّةُ السُّفْلِيَّةُ لِلْعَصَبِ تَحْتَ الْحَجَاجِ TA
rami palpebrales inferiores nervi infratrochlearis
الفُرُوعُ الْجَفْنِيَّةُ السُّفْلِيَّةُ لِلْعَصَبِ تَحْتَ الْبَكْرَةِ TA
rami palpebrales nervi infratrochlearis TA الفُرُوعُ
الْجَفْنِيَّةُ لِلْعَصَبِ تَحْتَ الْبَكْرَةِ
rami pancreatici arteriae lienalis TA الفُرُوعُ
الْبَنْكَرِيَّاسِيَّةُ لِلشَّرْيَانِ الطَّلْحَائِيِّ
rami pancreatici arteriae pancreaticoduodenalis
الفُرُوعُ الْبَنْكَرِيَّاسِيَّةُ لِلشَّرْيَانِ
الْبَنْكَرِيَّاسِيِّ الْإِثْنَا عَشَرِيِّ الثَّلَاثِيِّ الْأَمَامِيِّ
rami pancreatici arteriae pancreaticoduodenalis
الفُرُوعُ الْبَنْكَرِيَّاسِيَّةُ
superioris posterioris TA

للشُرَيَانِ الْبَنْكَرِيَّيْنِ الْإِثْنَا عَشَرِيَّيْنِ الْعُلْوِيَّيْنِ الْخَلْفِيَّيْنِ
 rami pancreatici arteriae splenicae TA الفُروُعُ
 الْبَنْكَرِيَّيْنِ لِلشُّرَيَانِ الطَّحَالِيَّيْنِ
 rami parietales aortae abdominalis الفُروُعُ الْجِدَارِيَّةُ
 لِلأَبْهَرِ الْبَطْنِيَّيْنِ
 rami parietales aortae thoracalis الفُروُعُ الْجِدَارِيَّةُ
 لِلأَبْهَرِ الصَّدْرِيَّيْنِ
 rami parietales arteriae cerebri anterioris الفُروُعُ
 الْجِدَارِيَّةُ لِلشُّرَيَانِ الْمُخَيَّيْنِ الْأَمَامِيَّيْنِ
 rami parietales arteriae cerebri mediae الفُروُعُ
 الْجِدَارِيَّةُ لِلشُّرَيَانِ الْمُخَيَّيْنِ الْأَوْسَطِ
 rami parietales arteriae hypogastricae الفُروُعُ
 الْجِدَارِيَّةُ لِلشُّرَيَانِ الْخَلْفِيَّيْنِ
 rami parotidei arteriae temporalis superficialis
 TA الفُروُعُ التَّكْيِيَّةُ لِلشُّرَيَانِ الصَّدْعِيَّيْنِ السَّطْحِيَّيْنِ
 rami parotidei nervi auriculotemporalis TA
 الفُروُعُ التَّكْيِيَّةُ لِلْعَصَبِ الْأَذْنِيَّيْنِ الصَّدْعِيَّيْنِ
 rami parotidei venae facialis TA الفُروُعُ التَّكْيِيَّةُ
 لِلزَّوْدِ الْوَجْهِيَّيْنِ
 rami pectorales arteriae thoracoacromialis TA
 الفُروُعُ الصَّدْرِيَّةُ لِلشُّرَيَانِ الصَّدْرِيَّيْنِ الْآخِرِيَّيْنِ
 rami pedunculares arteriae cerebri posterioris
 TA الفُروُعُ السُّوَيْيَّةُ لِلشُّرَيَانِ الْمُخَيَّيْنِ الْخَلْفِيَّيْنِ
 rami perforantes arteriae mammae internae
 الفُروُعُ الثَّاقِبَةُ لِلشُّرَيَانِ الثَّدْيِيَّيْنِ الْغَائِرِ
 rami perforantes arteriae thoracicae internae
 TA الفُروُعُ الثَّاقِبَةُ لِلشُّرَيَانِ الصَّدْرِيَّيْنِ الْغَائِرِ
 rami perforantes arteriarum metacarpearum
 palmarium TA الفُروُعُ الثَّاقِبَةُ لِلشُّرَيَانِ السَّيْعِيَّيْنِ الرَّاحِيَّيْنِ
 rami perforantes arteriarum metacarpearum
 volarium, rami perforantes arteriarum
 metatarsarum plantarium TA الفُروُعُ الثَّاقِبَةُ
 لِلشُّرَيَانِ الْمَشْطِيَّيْنِ الْأَخْمَصِيَّيْنِ
 rami pericardiaci aortae thoracalis الفُروُعُ التَّامُورِيَّةُ
 لِلأَبْهَرِ الصَّدْرِيَّيْنِ
 rami pericardiaci aortae thoracicae TA الفُروُعُ

التَّامُورِيَّةُ لِلأَبْهَرِ الصَّدْرِيَّيْنِ
 rami peridentales arteriae alveolaris inferioris
 TA فُروُعُ دَوَاعِمِ السِّنِّ لِلشُّرَيَانِ السَّنْخِيَّيْنِ السُّفْلِيَّيْنِ
 rami peridentales arteriae alveolaris superioris
 فُروُعُ دَوَاعِمِ السِّنِّ لِلشُّرَيَانِ السَّنْخِيَّيْنِ
 posterioris TA الْعُلْوِيَّيْنِ الْخَلْفِيَّيْنِ
 rami perineales nervi cutanei femoris posterioris
 TA الفُروُعُ الْعِجَاجِيَّةُ لِلْعَصَبِ الْفَخْذِيَّيْنِ الْجِلْدِيَّيْنِ الْخَلْفِيَّيْنِ
 rami pharyngeales nervi glossopharyngei TA
 الفُروُعُ الْبَلْعُومِيَّةُ لِلْعَصَبِ اللِّسَانِيَّيْنِ الْبَلْعُومِيَّيْنِ
 rami pharyngeales nervi vagi TA الفُروُعُ الْبَلْعُومِيَّةُ
 لِلْعَصَبِ الْمُبْهَمِ
 rami pharyngei arteriae pharyngeae ascendentes
 TA الفُروُعُ الْبَلْعُومِيَّةُ لِلشُّرَيَانِ الْبَلْعُومِيَّيْنِ الصَّاعِدِ
 rami pharyngei arteriae thyroideae inferioris
 TA الفُروُعُ الْبَلْعُومِيَّةُ لِلشُّرَيَانِ الدَّرَقِيَّيْنِ السُّفْلِيَّيْنِ
 rami pharyngei nervi glossopharyngei TA الفُروُعُ
 الْبَلْعُومِيَّةُ لِلْعَصَبِ اللِّسَانِيَّيْنِ الْبَلْعُومِيَّيْنِ
 rami pharyngei nervi vagi TA الفُروُعُ الْبَلْعُومِيَّةُ
 لِلْعَصَبِ الْمُبْهَمِ
 rami phrenicoabdominales nervi phrenici TA
 الفُروُعُ الْحِجَابِيَّةُ الْبَطْنِيَّةُ لِلْعَصَبِ الْحِجَابِيَّيْنِ
 rami posteriores arteriarum intercostalium
 الفُروُعُ الْخَلْفِيَّةُ لِلشُّرَيَانِ الْوُزْدِيَّيْنِ
 rami posteriores nervorum cervicalium TA الفُروُعُ
 الْخَلْفِيَّةُ لِلْأَعْصَابِ الرَّقَبِيَّةِ
 rami posteriores nervorum lumbalium TA الفُروُعُ
 الْخَلْفِيَّةُ لِلْأَعْصَابِ الْفَخْطِيَّةِ
 rami posteriores nervorum sacralium TA الفُروُعُ
 الْخَلْفِيَّةُ لِلْأَعْصَابِ الْمَجْرِيَّةِ
 rami posteriores nervorum thoracalium TA
 الفُروُعُ الْخَلْفِيَّةُ لِلْأَعْصَابِ الصَّدْرِيَّةِ
 rami prostatici arteriae vesicalis inferioris TA
 الفُروُعُ الْيُورَسْتَانِيَّةُ لِلشُّرَيَانِ الْمَنَانِيَّيْنِ السُّفْلِيَّيْنِ
 rami pulmonales plexus cardiaci الفُروُعُ الرُّكْبِيَّةُ
 لِلضَّفِيرَةِ الْقَلْبِيَّةِ

rami pulmonales systematis autonomici TA

الفُروع الرُتويَّة للجهازِ المُستقلِّ

rami radicales arteriae vertebralis TA

الجذريَّة للشَّريانِ الفقريِّ

rami renales nervi vagi TA

الفُروع الكلويَّة للعَصَبِ

المُبهم

rami renales plexus coeliaci

الفُروع الكلويَّة للضَّفيرة

البطنيَّة

rami sacrales laterales arteriae sacralis medianae

الفُروع العُجزيَّة الوحشيَّة للشَّريانِ العُجزيِّ الإنسيِّ TA

rami scrotales anteriores arteriae femoralis TA

الفُروع الصَّفيَّة الأماميَّة للشَّريانِ الفخذيِّ

rami scrotales posteriores arteriae pudendae

الفُروع الصَّفيَّة الخلفيَّة للشَّريانِ الفرجيِّ TA

interna TA

الغائر

rami septales anteriores arteriae ethmoidalis

الفُروع الحاجزيَّة الأماميَّة للشَّريانِ

anterioris TA

الغزاليِّ الأماميِّ

rami septales posteriores

الفُروع الحاجزيَّة الخلفيَّة

rami septales posteriores arteriae sphenopalatinae

الفُروع الحاجزيَّة الخلفيَّة للشَّريانِ الويديِّ الحنكيِّ TA

rami spinales arteriae cervicalis ascendentes TA

الفُروع النُخاعيَّة للشَّريانِ الرُّقيِّ الصَّاعد

rami spinales arteriae intercostalis supremae

الفُروع النُخاعيَّة للشَّريانِ الوربيِّ الأعلى TA

rami spinales arteriae vertebralis TA

الفُروع النُخاعيَّة للشَّريانِ الفقريِّ

rami spinales arteriarum sacralium lateralem

الفُروع النُخاعيَّة للشَّرايينِ العُجزيَّة الوحشيَّة TA

rami splenici arteriae splenicae TA

الفُروع الطَّحاليَّة

للشَّريانِ الطَّحاليِّ

rami sternaes arteriae mammae internae

الفُروع القصيَّة للشَّريانِ الثدييِّ الغائر

rami sternaes arteriae thoracicae internae TA

الفُروع القصيَّة للشَّريانِ الصَّدريِّ الغائر

rami sternocleidomastoidei arteriae occipitalis

الفُروع القصيَّة التَّرقويَّة الحُشائيَّة للشَّريانِ القذاليِّ TA

rami striati arteriae cerebri mediae

الفُروع

المُحطَّطيَّة للشَّريانِ المُخيِّ الأوسط

rami subendocardiales TA

الفُروع تحت الشَّعاف

rami submaxillares ganglii submaxillaris

الفُروع

تحت الفكِّ العلويِّ للعُقْدَة تحت الفكِّ العلويِّ

rami subscapulares arteriae axillaris TA

الفُروع

تحت الكَتِفِ للشَّريانِ الإبطيِّ

rami substantiae nigrae TA

فُروع المادَّة السَّوداء

rami substantiae perforatae anterioris TA

فُروع

المادَّة المُتقبَّبة الأماميَّة

rami superficiales arteriae circumflexae femoris

الفُروع السَّطحيَّة للشَّريانِ الفخذيِّ الإنسيِّ

medialis

المُتغَطِّف

rami superiores nervi cutanei colli

الفُروع العُلويَّة

للعَصَبِ الجُلديِّ الرُّقيِّ

rami superiores nervi transversi colli TA

الفُروع

العُلويَّة للعَصَبِ الرُّقيِّ المُستعرض

rami suprarenales superiores arteriae phrenicae

الفُروع الكُطريَّة العُلويَّة للشَّريانِ الحجابيِّ

inferioris

السُّفليِّ

rami temporales anteriores arteriae occipitalis

الفُروع الصَّدغيَّة الأماميَّة للشَّريانِ القذاليِّ

lateralis TA

الرُّوشيِّ

rami temporales arteriae cerebri mediae

الفُروع

الصَّدغيَّة للشَّريانِ المُخيِّ الأوسط

rami temporales arteriae cerebri posterioris

الفُروع الصَّدغيَّة للشَّريانِ المُخيِّ الخلفيِّ

rami temporales intermediii mediales arteriae

occipitalis lateralis TA

الفُروع الصَّدغيَّة المُتوسَّطة

الإنسيَّة للشَّريانِ القذاليِّ الرُّوشيِّ

rami temporales nervi facialis TA

الفُروع الصَّدغيَّة

للعَصَبِ الوُجْهيِّ

rami thalamici arteriae cerebri posterioris TA

الفُروع الوِهاديَّة للشَّريانِ المُخيِّ الخلفيِّ

rami thalamici arteriae communicantis posterioris

TA الفَرْعُ المِهَادِيُّ لِلشَّرْيَانِ المَوْصِلِ الخَلْفِيِّ
 rami thymici arteriae thoracicae internae TA
 الفُرُوعُ الثُّمَيْيَّةُ لِلشَّرْيَانِ الصَّدْرِيِّ الغَائِرِ
 rami tonsillares nervi glossopharyngei TA الفُرُوعُ
 اللُّوزِيَّةُ لِلْعَصَبِ اللِّسَانِيِّ البُلْعُومِيِّ
 rami tracheales arteriae thoracicae internae TA
 الفُرُوعُ الرُّعَامِيَّةُ لِلشَّرْيَانِ الصَّدْرِيِّ الغَائِرِ
 rami tracheales arteriae thyroideae inferioris
 TA الفُرُوعُ الرُّعَامِيَّةُ لِلشَّرْيَانِ الدَّرْقِيِّ السُّفْلِيِّ
 rami tracheales nervi laryngei recurrentis TA
 الفُرُوعُ الرُّعَامِيَّةُ لِلْعَصَبِ الحَنَجَرِيِّ الرَّاجِعِ
 rami tracheales nervi recurrentis الفُرُوعُ الرُّعَامِيَّةُ
 لِلْعَصَبِ الرَّاجِعِ
 rami tractus optici TA فُرُوعُ السَّبِيلِ البَصَرِيِّ
 rami trigeminales et trochleares الفُرُوعُ الثَّلَاثِيَّةُ التَّوَائِمِ
 والبَكَرِيِّ
 rami tubarii arteriae ovaricae TA الفُرُوعُ البَوَيْيَّةُ
 لِلشَّرْيَانِ المَبْيِضِيِّ
 rami tuberi cinerei TA فُرُوعُ الحَدَبَةِ الرَّمَادِيَّةِ
 rami ureterici arteriae ductus deferentis TA
 الفُرُوعُ الحَالِيَّةُ لِلشَّرْيَانِ الأَسْهَرِيِّ
 rami ureterici arteriae ovaricae TA الفُرُوعُ الحَالِيَّةُ
 لِلشَّرْيَانِ المَبْيِضِيِّ
 rami ureterici arteriae renalis TA الفُرُوعُ الحَالِيَّةُ
 لِلشَّرْيَانِ الكُلُوبِيِّ
 rami ureterici arteriae testicularis TA الفُرُوعُ
 الحَالِيَّةُ لِلشَّرْيَانِ الخُصْوِيِّ
 rami vaginales arteriae rectalis mediae TA الفُرُوعُ
 المَهْبِلِيَّةُ لِلشَّرْيَانِ المُسْتَقِيمِيِّ الأَوْسَطِ
 rami vaginales arteriae uterinae TA الفُرُوعُ المَهْبِلِيَّةُ
 لِلشَّرْيَانِ الرَّجَوِيِّ
 rami ventrales nervorum cervicalium TA الفُرُوعُ
 البَطْنَانِيَّةُ للأَعْصَابِ الرَّقِيَّةِ
 rami ventrales nervorum lumbalium TA الفُرُوعُ
 البَطْنَانِيَّةُ للأَعْصَابِ الفُطَيَّةِ
 rami ventrales nervorum sacralium TA الفُرُوعُ

البَطْنَانِيَّةُ للأَعْصَابِ العَجَزِيَّةِ
 rami vestibulares arteriae auditivae internae
 الفُرُوعُ الدَّهْلِيْزِيَّةُ لِلشَّرْيَانِ السَّمْعِيِّ الغَائِرِ
 rami vestibulares arteriae labyrinthi TA الفُرُوعُ
 الدَّهْلِيْزِيَّةُ لِلشَّرْيَانِ التِّيْهِ
 rami viscerales aortae abdominalis الفُرُوعُ الخَشْوِيَّةُ
 للأَبْهَرِ البَطْنِيِّ
 rami viscerales aortae thoracalis الفُرُوعُ الخَشْوِيَّةُ
 للأَبْهَرِ الصَّدْرِيِّ
 rami viscerales arteriae hypogastricae الفُرُوعُ
 الخَشْوِيَّةُ لِلشَّرْيَانِ الحَنْطِيِّ
 rami zygomatici nervi facialis TA الفُرُوعُ الوَجِيَّةُ
 لِلْعَصَبِ الوَجَوِيِّ
ramification تَفْرُع
ramiform فَرْعِي الشَّكْل
ramulus فُرْع
ramus TA [pl. rami] فَرْع [ج: فُرُوع]
 ramus acetabularis arteriae circumflexae femoris
 medialis TA الفَرْعُ الحَقِيُّ لِلشَّرْيَانِ الفَخْذِيِّ الْإِنْسِيِّ
 الْمُتَعَطِّفِ
 ramus acetabularis arteriae obturatoriae TA الفَرْعُ
 الحَقِيُّ لِلشَّرْيَانِ السِّدَاوِيِّ
 ramus acetabuli arteriae circumflexae femoris
 medialis الفَرْعُ الحَقِيُّ لِلشَّرْيَانِ الفَخْذِيِّ الْإِنْسِيِّ
 الْمُتَعَطِّفِ
 ramus acromialis arteriae suprascapularis TA
 الفَرْعُ الأَخْرَمِيُّ لِلشَّرْيَانِ فَوْقَ الكَتِفِ
 ramus acromialis arteriae thoracoacromialis TA
 الفَرْعُ الأَخْرَمِيُّ لِلشَّرْيَانِ الصَّدْرِيِّ الأَخْرَمِيِّ
 ramus acromialis arteriae transversae scapulae
 الفَرْعُ الأَخْرَمِيُّ لِلشَّرْيَانِ المُسْتَعْرِضِ الكَتِفِيِّ
 ramus alveolaris superior medius nervi
 infraorbitalis TA الفَرْعُ السَّنْخِيُّ العُلَوِيُّ الْمُتَوَسِّطُ
 لِلْعَصَبِ تَحْتَ الحَجَاجِ
 ramus anastomoticus فَرْعُ تَفَاعُرِيٍّ
 ramus anastomoticus arteriae lacrimalis cum

arteriae meningeae medialis TA الفرع التَّعَاغُرِيُّ
للشَّرَيَانِ الدَّمْعِيِّ مَعَ الشَّرَيَانِ السَّحَائِيِّ الْإِنْسِيِّ
ramus anastomoticus arteriae meningeae mediae
cum arteria lacrimali TA الفرع التَّعَاغُرِيُّ لِلشَّرَيَانِ
السَّحَائِيِّ الْإِنْسِيِّ مَعَ الشَّرَيَانِ الدَّمْعِيِّ
ramus anastomoticus ganglii otici cum chorda
tympani الفرع التَّعَاغُرِيُّ لِلْعُقْدَةِ الْأَذْنِيَّةِ مَعَ حَبْلِ الطَّبْلِ
ramus anastomoticus ganglii otici cum nervo
auriculotemporalis الفرع التَّعَاغُرِيُّ لِلْعُقْدَةِ الْأَذْنِيَّةِ مَعَ
العَصَبِ الْأَذْنِيِّ السُّدْنِيِّ
ramus anastomoticus nervi facialis cum nervo
glossopharyngeo الفرع التَّعَاغُرِيُّ لِلْعَصَبِ الْوُجْهِِيِّ مَعَ
العَصَبِ اللِّسَانِيِّ الْبُلْعُومِيِّ
ramus anastomoticus nervi facialis cum plexu
tympanico الفرع التَّعَاغُرِيُّ لِلْعَصَبِ الْوُجْهِِيِّ مَعَ
الصَّنِيرَةِ الطَّبْلِيَّةِ
ramus anastomoticus nervi glossopharyngei cum
ramo auriculari nervi vagi الفرع التَّعَاغُرِيُّ لِلْعَصَبِ
اللِّسَانِيِّ الْبُلْعُومِيِّ مَعَ الْفَرْعِ الْأَذْنِيِّ لِلْعَصَبِ الْمُبْهَمِ
ramus anastomoticus nervi lacrimalis cum nervo
zygomatiko الفرع التَّعَاغُرِيُّ لِلْعَصَبِ الدَّمْعِيِّ مَعَ
العَصَبِ الْوُجْهِِيِّ
ramus anastomoticus nervi mediani cum nervo
ulnari الفرع التَّعَاغُرِيُّ لِلْعَصَبِ الْمُتَوَسِّطِ مَعَ الْعَصَبِ
الرُّنْدِيِّ
ramus anastomoticus nervi vagi cum nervo
glossopharyngeo الفرع التَّعَاغُرِيُّ لِلْعَصَبِ الْمُبْهَمِ مَعَ
العَصَبِ اللِّسَانِيِّ الْبُلْعُومِيِّ
ramus anastomoticus peroneus nervi peronei
communis الفرع التَّعَاغُرِيُّ السَّطَوِيُّ لِلْعَصَبِ السَّطَوِيِّ
الْأَصْلِيِّ
ramus anastomoticus ulnaris nervi radialis الفرع
التَّعَاغُرِيُّ الرُّنْدِيُّ لِلْعَصَبِ الْكُعْبَرِيِّ
ramus anterior arteriae obturatoriae TA الفرع
الْأَمَامِيُّ لِلشَّرَيَانِ السُّدَادِيِّ
ramus anterior arteriae pancreaticoduodenalis

inferioris TA الفرع الْأَمَامِيُّ لِلشَّرَيَانِ الْبِكْرِيَّاسِيِّ
الْإِثْنَا عَشَرِيِّ السُّفْلِيِّ
ramus anterior arteriae recurrentis ulnaris TA
الفرع الْأَمَامِيُّ لِلشَّرَيَانِ الرُّنْدِيِّ الرَّاجِعِ
ramus anterior arteriae renalis TA الفرع الْأَمَامِيُّ
لِلشَّرَيَانِ الْكُلَوِيِّ
ramus anterior arteriae thyroideae superioris
TA الفرع الْأَمَامِيُّ لِلشَّرَيَانِ الدَّرْقِيِّ الْعُلَوِيِّ
ramus anterior ascendens fissurae cerebri lateralis
الفرع الْأَمَامِيُّ الصَّاعِدُ لِلشَّقِّ الْوُخْشِيِّ لِلْمَخِ [Sylvii]
[السلفيوسي]
ramus anterior ductus hepatici dextri TA الفرع
الْأَمَامِيُّ لِقَنَازِ الْكَبِدِيَّةِ الْيُمْنَى
ramus anterior horizontalis fissurae cerebri
lateralis [Sylvii] الفرع الْأَمَامِيُّ الْأَفْقِيّ لِلشَّقِّ الْوُخْشِيِّ
الْمَخِ
ramus anterior nervi auricularis magni TA الفرع
الْأَمَامِيُّ لِلْعَصَبِ الْأَذْنِيِّ الْكَبِيرِ
ramus anterior nervi coccygei الفرع الْأَمَامِيُّ لِلْعَصَبِ
الْعُصْصِيِّ
ramus anterior nervi cutanei antebrachii medialis
الفرع الْأَمَامِيُّ لِلْعَصَبِ السَّاعِدِيِّ الْجِلْدِيِّ الْإِنْسِيِّ TA
ramus anterior nervi laryngei inferioris الفرع
الْأَمَامِيُّ لِلْعَصَبِ الْخَنْجَرِيِّ السُّفْلِيِّ
ramus anterior nervi obturatorii TA الفرع الْأَمَامِيُّ
لِلْعَصَبِ السُّدَادِيِّ
ramus anterior nervi spinalis TA الفرع الْأَمَامِيُّ
لِلْعَصَبِ النُّخَاعِيِّ
ramus anterior rami dextri venae portae hepatis
الفرع الْأَمَامِيُّ لِلْفَرْعِ الْيَمَنِ لِلزُّوَيْدِ الْبَابِيِّ الْكَبِدِيِّ TA
ramus anterior sulci lateralis cerebri TA الفرع
الْأَمَامِيُّ لِلتَّلَمِ الْوُخْشِيِّ لِلْمَخِ
ramus ascendens arteriae circumflexae femoris
الفرع الصَّاعِدُ لِلشَّرَيَانِ الْفَخْذِيِّ الْمُعْطَفِ TA
الْوُخْشِيِّ
ramus ascendens arteriae circumflexae femoris

medialis TA الفرع الصاعد للشريان الفخذي المنعطف الإنسي

ramus ascendens arteriae circumflexae ilium

profundae TA الفرع الصاعد للشريان الحرقفي العميق

ramus ascendens arteriae transversae colli الفرع الصاعد للشريان القولي المستعرض

ramus ascendens rami superficialis arteriae transversae cervicis TA الفرع الصاعد للفرع السطحي للشريان الرقيبي المستعرض

ramus ascendens sulci lateralis cerebri TA الفرع الصاعد للكم الوحشي للمخ

ramus atrialis anastomoticus arteriae coronariae sinistrae TA الفرع الأذيني التفاعري للشريان التاجي الأيسر

ramus atrialis intermedius arteriae coronariae dextrae TA الفرع الأذيني المتوسط للشريان التاجي الأيمن

ramus atrialis intermedius rami circumflexi arteriae coronariae sinistri TA الفرع الأذيني المتوسط للفرع المنعطف للشريان التاجي الأيسر

ramus auricularis arteriae auricularis posterioris TA الفرع الأذيني للشريان الأذني الخلفي

ramus auricularis arteriae occipitalis TA الفرع الأذيني للشريان القذالي

ramus auricularis nervi vagi TA الفرع الأذيني للعصب المبهم

ramus basalis medialis arteriae pulmonalis dextrae TA الفرع القاعدي الإنسي للشريان الرئوي الأيمن

ramus basalis medialis arteriae pulmonalis sinistrae TA الفرع القاعدي الإنسي للشريان الرئوي الأيسر

ramus basalis tentorii arteriae carotidis internae TA الفرع القاعدي الخبي للشريان السباتي العائري

ramus bronchialis eparterialis الفرع القصبي فوق الشريان

ramus calcarinus arteriae occipitalis medialis TA الفرع الممهامي للشريان القوي الإنسي

ramus carpalis dorsalis arteriae radialis TA الفرع الرسغي الظهراني للشريان الكعبري

ramus carpalis dorsalis arteriae ulnaris TA الفرع الرسغي الظهراني للشريان الزندي

ramus carpalis palmaris arteriae radialis TA الفرع الرسغي الراحي للشريان الكعبري

ramus carpalis palmaris arteriae ulnaris TA الفرع الرسغي الراحي للشريان الزندي

ramus carpeus dorsalis arteriae radialis TA الفرع الرسغي الظهراني للشريان الكعبري

ramus carpeus dorsalis arteriae ulnaris TA الفرع الرسغي الظهراني للشريان الزندي

ramus carpeus palmaris arteriae radialis TA الفرع الرسغي الراحي للشريان الكعبري

ramus carpeus palmaris arteriae ulnaris TA الفرع الرسغي الراحي للشريان الزندي

ramus carpeus volaris arteriae radialis TA الفرع الرسغي الراحي للشريان الكعبري

ramus carpeus volaris arteriae ulnaris TA الفرع الرسغي الراحي للشريان الزندي

ramus caudae nuclei caudati arteriae posterioris TA الفرع الذنب للشريان الخلفي للواء المدببة

ramus chiasmaticus arteriae communicantes posterioris TA الفرع التصالبي للشريان الموصل الخلفي

ramus choroideus arteriae cerebri posterioris TA الفرع المشيموي للشريان المخي الخلفي

ramus cingularis arteriae callosomarginalis TA الفرع الجزامي للشريان القتي الهاشمي

ramus circumflexus arteriae coronariae sinistrae TA الفرع المنعطف للشريان التاجي الأيسر

ramus circumflexus fibulae arteriae tibialis TA الفرع المنعطف الشطوي للشريان الطنبوي الخلفي

ramus circumflexus fibularis arteriae tibialis
 posterioris TA الفرع المَعْوَلُ الشَّرِيانِ الشَّطْوِيّ للشریانِ
 الظَّنْبَوِيّ الخَلْفِيّ

ramus clavicularis arteriae thoracoacromialis
 TA الفرع التَّرْقُوِيّ للشریانِ الصَّدْرِيّ الأَخْرَمِيّ

ramus cochleae arteriae auditivae internae الفرع
 القَوَقِيّ للشریانِ السَّمْعِيّ الغائر

ramus cochlearis arteriae labyrinthi TA الفرع
 القَوَقِيّ للشریانِ التَّبْهِيّ

ramus colicus arteriae ileocolicae TA الفرع
 القولونيّ للشریانِ المعْوِيّ القولونيّ

ramus collateralis arteriarum intercostalium
 posteriorum TA الفرع الجانبيّ للشریانِ الوَرِيّ
 الخَلْفِيّ

ramus colli nervi facialis TA الفرع الرّقْبِيّ للعَصَبِ
 الوجْهِيّ

ramus communicans albus TA الفرع المَوْصَلُ
 الأَبْيَضُ

ramus communicans arteriae fibularis TA الفرع
 المَوْصَلُ للشریانِ الشَّطْوِيّ

ramus communicans arteriae peroneae TA الفرع
 المَوْصَلُ للشریانِ الشَّطْوِيّ

ramus communicans cochlearis TA الفرع القَوَقِيّ
 المَوْصَلُ

ramus communicans cum nervo nasociliari الفرع
 المَوْصَلُ بالعَصَبِ الأنْفِيّ الهَدَبِيّ

ramus communicans fibularis nervi fibularis
 communis TA الفرع الشَّطْوِيّ المَوْصَلُ للعَصَبِ
 الشَّطْوِيّ الأَضْلِيّ

ramus communicans ganglii ciliaris cum nervo
 nasociliari TA الفرع المَوْصَلُ للعُقْدَةِ الهَدَبِيّةِ للعَصَبِ
 الأنْفِيّ الهَدَبِيّ

ramus communicans ganglii otici cum chorda
 tympani TA الفرع المَوْصَلُ للعُقْدَةِ الأُذُنِيّةِ بِسَبَلِ الطَّبَلِ
 ramus communicans ganglii otici cum nervo
 auriculotemporalis TA الفرع المَوْصَلُ للعُقْدَةِ الأُذُنِيّةِ

بالعَصَبِ الأُذُنِيّ الصَّدْغِيّ

ramus communicans ganglii otici cum nervo
 pterygoideo mediali TA الفرع المَوْصَلُ للعُقْدَةِ
 الأُذُنِيّةِ بالعَصَبِ الجَنَاحِيّ الإنْسِيّ

ramus communicans ganglii otici cum ramo
 meningeo nervi mandibularis TA الفرع المَوْصَلُ
 للعُقْدَةِ الأُذُنِيّةِ بالفرع السَّحَاطِيّ للعَصَبِ الفَكِّ-سُفْلِيّ

ramus communicans griseus TA فرع مَوْصَلُ سِنْجَابِيّ

ramus communicans TA فرع مَوْصَلُ

ramus communicans nervi facialis cum nervo
 glossopharyngeo TA الفرع المَوْصَلُ للعَصَبِ الوجْهِيّ
 بالعَصَبِ اللِّسَانِيّ البُلْعُومِيّ

ramus communicans nervi facialis cum plexu
 tympanico TA الفرع المَوْصَلُ للعَصَبِ الوجْهِيّ
 بالضَّمِيرَةِ الصَّدْغِيّةِ

ramus communicans nervi glossopharyngei cum
 ramo auriculari nervi vagi TA الفرع المَوْصَلُ
 للعَصَبِ اللِّسَانِيّ البُلْعُومِيّ بالفرع الأُذُنِيّ للعَصَبِ المُبْهَمِ

ramus communicans nervi intermedius cum nervo
 vago TA الفرع المَوْصَلُ للعَصَبِ المُتَوَسِّطِ بالعَصَبِ
 المُبْهَمِ

ramus communicans nervi intermedius cum plexu
 tympanico TA الفرع المَوْصَلُ للعَصَبِ المُتَوَسِّطِ
 بالضَّمِيرَةِ القَلْبِيّةِ

ramus communicans nervi lacrimalis cum nervo
 zygomatico TA الفرع المَوْصَلُ للعَصَبِ الدَّمْعِيّ
 بالعَصَبِ الوجْهِيّ

ramus communicans nervi laryngei inferioris cum
 ramo laryngeo interno TA الفرع المَوْصَلُ للعَصَبِ
 الحَنَجرِيّ السُّفْلِيّ بالفرع الحَنَجرِيّ الغائر

ramus communicans nervi laryngei recurrentis
 cum ramo laryngeo interno الفرع المَوْصَلُ للعَصَبِ
 الحَنَجرِيّ الرَّاجِعِ بالفرع الحَنَجرِيّ الغائر

ramus communicans nervi laryngei superioris cum
 nervo laryngeo inferiore TA الفرع المَوْصَلُ
 للعَصَبِ الحَنَجرِيّ العلْوِيّ بالعَصَبِ الحَنَجرِيّ السُّفْلِيّ

ramus communicans nervi lingualis cum chorda
 tympani TA الفرع الموصول للعصب اللساني بالحبل
 الطبلاني

ramus communicans nervi mediani cum nervo
 ulnari TA الفرع الموصول للعصب المتوسط بالعصب
 الزندي

ramus communicans nervi nasociliaris cum
 ganglio ciliari TA الفرع الموصول للعصب الأنفي
 الهدبي بالعقد الهدبي

ramus communicans nervi vagi cum nervo
 glossopharyngeo TA الفرع الموصول للعصب البلعومي
 باللساني البلعومي

ramus communicans peroneus nervi peronei
 communis الفرع الموصول للعصب الشظوي بالعصب
 الشظوي الأضلي

ramus communicans ulnaris nervi radialis TA
 الفرع الزندي الموصول بالعصب الكعبري

ramus coni arteriosi arteriae coronariae dextrae
 TA فرع المخروط الشرياني للشريان التاجي الأيمن

ramus coni arteriosi arteriae coronariae sinistrae
 TA فرع المخروط الشرياني للشريان التاجي الأيسر

ramus corporis callosi dorsalis arteriae occipitalis
 medialis TA فرع الشريان القذالي الإنسي للجسم
 القمي الظهراني

ramus costalis lateralis arteriae mammae
 internae الفرع الضلعي الوحشي للشريان الثديي الغائر

ramus costalis lateralis arteriae thoracicae
 internae TA الفرع الضلعي الوحشي للشريان الصدري
 الغائر

ramus cricothyroideus arteriae thyroideae
 superioris TA الفرع الحلقوي الدرقي للشريان الدرقي
 العلوي

ramus cutaneus anterior nervi iliohypogastrici
 TA الفرع الجلدي الأمامي للعصب الحرقفي الحلقبي

ramus cutaneus lateralis arteriarum intercostalium
 posteriorum TA الفرع الجلدي الوحشي للشريان

الوربي الخلفي

ramus cutaneus lateralis nervi iliohypogastrici
 الفرع الجلدي الوحشي للعصب الحرقفي الحلقبي TA

ramus cutaneus lateralis rami dorsalis arteriarum
 intercostalium posteriorum TA الفرع الجلدي
 الوحشي للفروع الظهرانية للشريان الوربي الخلفي

ramus cutaneus lateralis ramorum dorsaliu
 nervorum thoracorum TA الفرع الجلدي الوحشي
 للفرع الظهراني للعصب الصدري

ramus cutaneus lateralis ramorum posteriorum
 arteriarum intercostalium الفرع الجلدي الوحشي
 للفرع الخلفي للشريان الوربي

ramus cutaneus lateralis ramorum posteriorum
 nervorum thoracalium TA الفرع الجلدي الوحشي
 للفرع الخلفي للعصب الصدري

ramus cutaneus medialis rami dorsalis arteriarum
 intercostalium posteriorum TA الفرع الجلدي
 الإنسي للفرع الظهراني للشريان الوربي الخلفي

ramus cutaneus medialis rami dorsalis nervi
 thoracici TA الفرع الجلدي الإنسي للفرع الظهراني
 للعصب الصدري

ramus cutaneus medialis rami posterii nervorum
 thoraci TA الفرع الجلدي الإنسي للفرع الخلفي
 للعصب الصدري

ramus cutaneus medialis ramorum posteriorum
 arteriarum intercostalium الفرع الجلدي الإنسي
 للفرع الخلفي للشريان الوربي

ramus cutaneus nervi obturatorii TA الفرع الجلدي
 للعصب السدادي

ramus cutaneus palmaris nervi ulnaris الفرع
 الجلدي الراحي للعصب الزندي

ramus deltoideus arteriae profundae brachii TA
 الفرع الدالي للشريان العضدي العميق

ramus deltoideus arteriae thoracoacromialis TA
 الفرع الدالي للشريان الصدري الأخرمي

ramus descendens arteriae circumflexae femoris

- lateralis TA الفرع النازل للشريان الفخذي المنعطف الوحشي
- ramus descendens arteriae occipitalis TA الفرع النازل للشريان القذالي
- ramus descendens arteriae transversae colli الفرع النازل للشريان القولوني المستعرض
- ramus descendens nervi hypoglossi الفرع النازل للعصب تحت اللسان
- ramus descendens rami superficialis arteriae transversae cervicis TA الفرع النازل للفرع السطحي للشريان الرقيبي المستعرض
- ramus dexter arteriae hepaticae propriae TA الفرع الأيمن للشريان الكبدي المخصوص
- ramus dexter arteriae pulmonalis الفرع الأيمن للشريان الرئوي
- ramus dexter venae portae hepatis TA الفرع الأيمن للشريان البوابي الكبدي
- ramus digastricus nervi facialis TA فرع ذاب البطين للعصب الوجهي
- ramus dorsalis arteriae subcostalis TA الفرع الظهراني للشريان تحت الضلع
- ramus dorsalis arteriarum intercostalium posteriorum TA الفرع الظهراني للشريان الوربي الخلفي
- ramus dorsalis arteriarum lumbalium TA الفرع الظهراني للشريان القطني
- ramus dorsalis manus nervi ulnaris فرع ظهر اليد للعصب الزندي
- ramus dorsalis nervi coccygei الفرع الظهراني للعصب المضغضي
- ramus dorsalis nervi ulnaris TA الفرع الظهراني للعصب الزندي
- ramus dorsalis nervorum spinalium TA الفرع الظهراني للعصب الشخاعي
- ramus dorsalis venarum intercostalium الفرع الظهراني للوريد الوربي
- ramus externus nervi accessorii TA الفرع الظاهر للعصب الإضافي
- ramus externus nervi laryngei superioris TA الفرع الظاهر للعصب الحنجري العلوي
- ramus femoralis nervi genitofemoralis TA الفرع الفخذي للعصب التناسلي الفخذي
- ramus fibularis arteriae tibialis posterioris الفرع الشطوي للشريان الطنبوري الخلفي
- ramus frontalis anteromedialis arteriae callosomarginalis TA الفرع الجبهي الأمامي الإنسي للشريان التفتي الهامشي
- ramus frontalis nervi frontalis الفرع الجبهي للعصب الجبهي
- ramus frontalis posteromedialis arteriae callosomarginalis TA الفرع الجبهي الخلفي الإنسي للشريان التفتي الهامشي
- ramus ganglionis trigemini TA فرع عقدة الثلاثي التوائم
- ramus genitalis nervi genitofemoralis TA الفرع التناسلي للعصب التناسلي الفخذي
- ramus glandularis anterior arteriae thyroideae superioris TA الفرع الغدي الأمامي للشريان الدرقي العلوي
- ramus glandularis lateralis arteriae thyroideae superioris TA الفرع الغدي الوحشي للشريان الدرقي العلوي
- ramus glandularis posterior arteriae thyroideae superioris TA الفرع الغدي الخلفي للشريان الدرقي العلوي
- ramus hyoideus arteriae lingualis الفرع اللامي للشريان اللساني
- ramus hyoideus arteriae thyroideae superioris TA الفرع اللامي للشريان الدرقي العلوي
- ramus hypothalamicus arteriae communicans posterioris TA الفرع الوطائي للشريان الموصل الخلفي

ramus ilealis arteriae ileocolicae TA الفرع اللفائفي
للشريان اللفائفي القولوني

ramus iliacus arteriae iliolumbalis TA الفرع
الحرقفي للشريان الحرقفي القطني

ramus inferior arteriae gluteae superioris TA الفرع
السفلي للشريان الألوي العلوي

ramus inferior nervi oculomotorii TA الفرع السفلي
للعصب المحرك للعين

ramus inferior ossis ischii TA الفرع السفلي لعظم
الإسك

ramus inferior ossis pubis TA الفرع السفلي لعظم
العانة

ramus infrahyoideus arteriae thyroideae superioris
TA الفرع تحت اللامي للشريان الدرقي العلوي

ramus infrapatellaris nervi sapheni TA الفرع تحت
الرصفة للعصب الصافن

ramus internus nervi accessorii TA الفرع الغائر
للعصب الإضافي

ramus internus nervi laryngei superioris TA الفرع
الغائر للعصب الحنجري العلوي

ramus interventricularis anterior arteriae
coronariae sinistrae TA الفرع بين البطينين الأمامي
للشريان التاجي الأيسر

ramus interventricularis posterior arteriae
coronariae dextrae MA الفرع بين البطينين الخلفي
للشريان التاجي الأيمن

ramus lateralis ductus hepatici sinistri TA الفرع
الوحيشي لقناة الكبدية اليسرى

ramus lateralis interventricularis anterioris
arteriae coronariae sinistrae TA الفرع الوحيشي
الأمامي بين البطينين للشريان التاجي الأيسر

ramus lateralis nasi arteriae facialis TA الفرع
الوحيشي الأنفي للشريان الوجهي

ramus lateralis nervi supraorbitalis TA الفرع
الوحيشي فوق الحاجج

ramus lateralis rami dorsali nervi cervicalis TA الفرع
الوحيشي للفرع الظهراني للعصب الرقيبي

ramus lateralis rami dorsali nervi lumbalis TA الفرع
الوحيشي للفرع الظهراني للعصب القطني

ramus lateralis rami posterioris nervi cervicalis
TA الفرع الوحيشي للفرع الخلفي للعصب الرقيبي

ramus lateralis rami posterioris nervi lumbalis
TA الفرع الوحيشي للفرع الخلفي للعصب القطني

ramus lateralis rami dorsali nervi lumbalis TA

ramus lateralis rami dorsali nervi sacralis TA الفرع
الوحيشي للفرع الظهراني للعصب العجزي

ramus lateralis rami posterioris nervi cervicalis

ramus lateralis rami posterioris nervi lumbalis

ramus lateralis rami posterioris nervi sacralis

ramus lateralis rami posterioris nervi sacralis
TA الفرع الوحيشي للفرع الخلفي للعصب القطني

ramus lateralis rami posterioris nervi sacralis

ramus lingualis nervi facialis TA الفرع اللساني
للعصب الوجهي

ramus lobi medii venae pulmonalis dextrae

فرع القص المتوسط للوريد الرئوي الأيمن
العلوي

ramus lumbalis arteriae iliolumbalis TA الفرع
القطني للشريان الحرقفي القطني

ramus mammarii laterales ramorum anteriorum
arteriarum intercostalium الفرع الثديي الوحيشي
للفرع الأمامي للشريان الوربي (بين الأضلاع)

ramus mammarii medialis arteriarum
intercostalium الفرع الثديي الإنسي للشريان الوربي

ramus mandibulae TA الرأد (الفرع الفكّي)

ramus marginalis dexter TA الفرع الهامشي الأيمن
(في القلب)

ramus marginalis mandibulae nervi facialis TA الفرع
الهامشي الفكّي للعصب الوجهي

ramus marginalis sinister TA الفرع الهامشي الأيسر
(في القلب)

ramus marginalis tentorii arteriae carotidis
internae TA الفرع الهامشي الحيمبي للشريان الشبائي

ramus mastoideus arteriae occipitalis TA الفرع
الحشائي للشريان القذالي

ramus meatus acustici interni arteriae basilaris

فرع الصماخ السميبي الغائر للشريان القاعدي TA

ramus medialis ductus hepatici sinistri TA الفرع

الإنسي للفتاة الكبديّة اليسرى
 ramus medialis nervi supraorbitalis TA الفرع
 الإنسي للعصب فوق الحجاج
 ramus medialis rami dorsalis nervi cervicalis TA
 الفرع الإنسي للفروع الظهرانيّة للأعصاب الرقيّة
 ramus medialis rami dorsalis nervi lumbalis TA
 الفرع الإنسي للفرع الظهراني للعصب القطني
 ramus medialis rami dorsalis nervi sacralis TA
 الفرع الإنسي للفرع الظهراني للعصب العجزي
 ramus medialis rami lobi medii arteriae
 pulmonalis dextrae TA الفرع الإنسي للفص
 المتوسط للشريان الرئوي الأيمن
 ramus medialis rami posteris nervi cervicalis TA الفرع
 الإنسي للفروع الخلفيّة للأعصاب الرقيّة
 ramus medialis rami posteris nervi lumbalis TA الفرع
 الإنسي للفروع الخلفيّة للأعصاب القطنيّة
 ramus medialis rami posteris nervi sacralis TA الفرع
 الإنسي للفروع الخلفيّة للأعصاب العجزيّة
 ramus membranae nervi auriculotemporalis TA
 الفرع الغشائي للعصب الأذني الصدغي
 ramus membranae tympani nervi
 auriculotemporalis TA الفرع الغشائي القليلي
 للعصب الأذني الصدغي
 ramus meningeus accessorius arteriae meningae
 mediae TA الفرع السحائي الإضافي للشريان السحائي
 الأوسط
 ramus meningeus anterior arteriae ethmoidalis
 anterioris TA الفرع السحائي الأمامي للشريان
 الغرباليّ الأمامي
 ramus meningeus anterior arteriae vertebralis
 الفرع السحائي الأمامي للشريان الفقريّ
 ramus meningeus arteriae carotidis internaе TA
 الفرع السحائي للشريان السباتي الغائر
 ramus meningeus arteriae occipitalis TA الفرع
 السحائي للشريان القذاليّ
 ramus meningeus arteriae vertebralis TA الفرع

السحائي للشريان الفقريّ
 ramus meningeus medius nervi maxillaris TA
 الفرع السحائي الأوسط للعصب الفك-علويّ
 ramus meningeus nervi mandibularis TA الفرع
 السحائي للعصب الفكّي
 ramus meningeus nervi ophthalmici TA الفرع
 السحائي للعصب العينّي
 ramus meningeus nervi vagi TA الفرع السحائي
 للعصب المبهّم
 ramus meningeus nervorum spinalium TA الفرع
 السحائي للعصب النخاعيّ
 ramus meningeus posterior arteriae vertebralis
 الفرع السحائي الخلفي للشريان الفقريّ
 ramus meningeus recurrens arteriae lacrimalis
 الفرع السحائي الراجع للشريان الدمعيّ
 ramus mentalis arteriae alveolaris inferioris TA
 الفرع الذقنيّ للشريان السنخي السفليّ
 ramus mentalis TA الفرع الذقنيّ
 ramus musculi stylopharyngei nervi
 glossopharyngei TA فرع العضلة الإبريّة البلعوميّة
 للعصب اللسانيّ البلعوميّ
 ramus mylohyoideus arteriae alveolaris inferioris
 TA الفرع الضرسّيّ اللاميّ للشريان السنخي السفليّ
 ramus nasalis externus nervi ethmoidalis anterioris
 TA الفرع الأنفيّ الظاهر للعصب الغرباليّ الأمامي
 ramus nasociliaris ganglii ciliaris TA الفرع الأنفيّ
 الهدبيّ للعقدة الهدبيّة
 ramus TA pubicus arteriae obturatoriae TA الفرع
 العانيّ للشريان السداويّ
 ramus nervi oculomotorii arteriae communicantes
 posterioris TA فرع العصب المحركّ للعين للشريان
 الموصل الخلفي
 ramus nodi atrioventricularis arteriae coronariae
 dextrae TA فرع العقدة الأذينيّة البطينيّة للشريان التاجي
 الأيمن
 ramus nodi sinoatrialis arteriae coronariae

dextrae TA الفرعُ العُقْدَةُ الجَبِيئَةُ الأُذُنِيَّةُ للشَّرِيانِ النَّاجِيِ الأيمن

ramus obturatorius arteriae epigastricae inferioris TA الفرعُ السَّدَادِيُّ للشَّرِيانِ الشَّرُوفِي السُّفْلِي

ramus occipitalis arteriae auricularis posterioris TA الفرعُ القَذَالِيُّ للشَّرِيانِ الأُذُنِيِّ الخَلْفِي

ramus occipitalis nervi auricularis posterioris TA الفرعُ القَذَالِيُّ للعَصَبِ الأُذُنِيِّ الخَلْفِي

ramus occipitotemporalis arteriae occipitalis medialis TA الفرعُ القَذَالِيُّ الصُّدْعِيُّ للشَّرِيانِ الصُّدْعِيِّ الإنْسِي

ramus of ischium فرعُ عَظْمِ الإِسْك

ramus of mandible الرُّأْدُ (الفرعُ الفَكِّي)

ramus of pubis الفرعُ العَانِي

ramus orbitalis arteriae meningeae mediae الفرعُ الحَاجِجِيُّ للشَّرِيانِ السَّحَائِيِّ الأوسط

ramus orbitofrontalis medialis arteriae cerebri anterioris TA الفرعُ الحَاجِجِيُّ الجَنْبِيُّ الإنْسِي للشَّرِيانِ المُخَوِّ الأماميِّ

ramus orbitofrontalis medialis arteriae cerebri mediae TA الفرعُ الحَاجِجِيُّ الإنْسِيُّ للشَّرِيانِ المُخَوِّ الأوسط

ramus ossis ischii TA فرعُ عَظْمِ الإِسْك

ramus ossis pubis TA فرعُ عَظْمِ العَانَةِ

ramus ovaricus arteriae uterinae TA (ramus ovarii arteriae uterinae) الفرعُ المَبِيضِيُّ للشَّرِيانِ الرَّجَوِيِّ

ramus palmaris nervi mediani TA الفرعُ الرَّاجِيُّ للعَصَبِ المَتَوَسِّطِ

ramus palmaris nervi ulnaris TA الفرعُ الرَّاجِيُّ للعَصَبِ الزُّنْدِيِّ

ramus palmaris profundus arteriae ulnaris TA الفرعُ الرَّاجِيُّ العميقُ للشَّرِيانِ الزُّنْدِيِّ

ramus palmaris superficialis arteriae radialis TA الفرعُ الرَّاجِيُّ السُّطْحِيُّ للشَّرِيانِ الكُعْبَرِيِّ

ramus palpebralis superior nervi

infraorbicularis الفرعُ الجَنْبِيُّ العُلَوِيُّ للعَصَبِ تَحْتَ البَكْرَةِ

ramus parietalis arteriae meningae mediae TA الفرعُ الجِدَارِيُّ للشَّرِيانِ السَّحَائِيِّ الأوسط

ramus parietalis arteriae occipitalis medialis TA الفرعُ الجِدَارِيُّ للشَّرِيانِ القَذَالِيِّ الإنْسِي

ramus parietalis arteriae temporalis superficialis TA الفرعُ الجِدَارِيُّ للشَّرِيانِ الصُّدْعِيِّ السُّطْحِيِّ

ramus parieto-occipitalis arteriae cerebri posterioris TA الفرعُ الجِدَارِيُّ القَذَالِيُّ للشَّرِيانِ المُخَوِّ الخَلْفِي

ramus parieto-occipitalis arteriae occipitalis medialis TA الفرعُ الحِدَارِيُّ القَذَالِيُّ للشَّرِيانِ القَذَالِيِّ الإنْسِي

ramus parotideus arteriae auricularis posterioris TA الفرعُ النَّكَفِيُّ للشَّرِيانِ الأُذُنِيِّ الخَلْفِي

ramus perforans arteriae fibularis TA الفرعُ النَّاقِبُ للشَّرِيانِ السُّطَّوِيِّ

ramus perforans arteriae peroneae TA الفرعُ النَّاقِبُ للشَّرِيانِ السُّطَّوِيِّ

ramus pericardiacus nervi phrenici TA الفرعُ التَّامُورِيُّ للعَصَبِ الحِجَابِيِّ

ramus petrosus superficialis arteriae meningae mediae الفرعُ الصَّخْرِيُّ السُّطْحِيُّ للشَّرِيانِ السَّحَائِيِّ الأوسط

ramus pharyngeus arteriae canalis pterygoidei TA الفرعُ البُلْعُومِيُّ لَشَرِيانِ القَنَاةِ الجَنَاجِيَّةِ

ramus pharyngeus arteriae maxillaris TA الفرعُ البُلْعُومِيُّ للشَّرِيانِ الفَكِّيِّ العُلَوِيِّ

ramus pharyngeus ganglii pterygopalatini TA الفرعُ البُلْعُومِيُّ للعُقْدَةِ الجَنَاجِيَّةِ الحَنَكِيَّةِ

ramus plantaris profundus arteriae dorsalis pedis الفرعُ الأَحْمَصِيُّ العميقُ لَشَرِيانِ ظَهْرِ القَدَمِ

ramus posterior arteriae obturatoriae TA الفرعُ الخَلْفِيُّ للشَّرِيانِ السَّدَادِيِّ

ramus posterior arteriae pancreaticoduodenalis

inferioris TA الفرع الخلفي للشريان البكراسي
الإثنا عشر السفلي

ramus posterior arteriae recurrentis ulnar TA الفرع الخلفي للشريان الزندي الرابع

ramus posterior arteriae renalis TA الفرع الخلفي للشريان الكلوي

ramus posterior arteriae thyroideae superioris TA الفرع الخلفي للشريان الدرقي العلوي

ramus posterior ascendens arteriae pulmonaris dextrae TA الفرع الخلفي الصاعد للشريان الرئوي الأيمن

ramus posterior ductus hepatici dextri TA الفرع الخلفي للقناة الكبديّة اليمنى

ramus posterior nervi auricularis magni TA الفرع الخلفي للعصب الأذني الكبير

ramus posterior nervi coccygei TA الفرع الخلفي للعصب المضعصي

ramus posterior nervi cutanei antibrachii medialis TA الفرع الخلفي لعصب الساعد الجذبي الإنسي

ramus posterior nervi laryngei inferioris TA الفرع الخلفي للعصب الحنجري السفلي

ramus posterior nervi obturatorii TA الفرع الخلفي للعصب السداوي

ramus posterior nervi spinalis TA الفرع الخلفي للعصب الشخاعي

ramus posterior rami dextri venae portae hepatis TA الفرع الخلفي للفرع الأيمن للوريد البابي الكبدي

ramus posterior sulci lateralis cerebri TA الفرع الخلفي للتلم المخي الوحشي

ramus posterior ventriculi sinistri TA الفرع الخلفي للبطين الأيسر

ramus posterolateralis dexter TA الفرع الخلفي الوحشي الأيمن (للشريان التاجي)

ramus profundus arteriae cervicalis ascendens TA الفرع العميق للشريان الرقيبي الصاعد

ramus profundus arteriae circumflexae femoris

medialis TA الفرع العميق للشريان المتعطف الفخذي الإنسي

ramus profundus arteriae gluteae superioris TA الفرع العميق للشريان الألوي العلوي

ramus profundus arteriae plantaris medialis TA الفرع العميق للشريان الأخمصي الإنسي

ramus profundus arteriae transversae cervicis TA الفرع العميق للشريان الرقيبي المستعرض

ramus profundus arteriae transversae colli TA الفرع العميق للشريان الرقيبي المستعرض

ramus profundus nervi plantaris lateralis TA الفرع العميق للعصب الأخمصي الوحشي

ramus profundus nervi radialis TA الفرع العميق للعصب الكعبري

ramus profundus nervi ulnar TA الفرع العميق للعصب الزندي

ramus pubicus arteriae epigastricae inferioris TA الفرع العاني للشريان الشرسوفي السفلي

ramus renalis nervi splanchnici minoris TA الفرع الكلوي للعصب السخوي الصغير

ramus saphenus arteriae descendens genicularis TA الفرع الصافن للشريان الركبي النازل

ramus saphenus arteriae genu supremae TA الفرع الصافن للشريان الركبي الأعلى

ramus saphenus arteriae genus descendentis TA الفرع الصافن للشريان الركبي النازل

ramus septi nasi arteriae labialis superioris TA الفرع الحاجزي الأنفي للشريان الشفوي العلوي

ramus sinister arteriae hepaticae propriae TA الفرع الأيسر للشريان الكبدي المخصوص

ramus sinister arteriae pulmonalis TA الفرع الأيسر للشريان الرئوي

ramus sinister venae portae hepatis TA الفرع الأيسر للوريد البابي الكبدي

ramus sinus carotici nervi glossopharyngei TA فرع الجيب الشباني للعصب اللساني البلعومي

ramus sinus cavernosi TA فَرْعُ الْجَبَبِ الْكُهُنِيِّ
 ramus spinalis arteriae iliolumbalis الفَرْعُ النُّخَاعِي لِلشَّرْيَانِ الْحَرْقِفِيِّ الْقَطْنِيِّ
 ramus spinalis arteriae subcostalis TA الفَرْعُ النُّخَاعِي لِلشَّرْيَانِ تَحْتَ الصَّدْرِ
 ramus spinalis arteriarum lumbalium TA الفَرْعُ النُّخَاعِي لِلشَّرْيَانِ الْقَطْنِيِّ
 ramus spinalis rami dorsalis arteriarum
 intercostalium posterium TA الفَرْعُ النُّخَاعِي لِلْفُرُوعِ الظُّهْرِيَّةِ لِلشَّرْيَانِ الْوَرَبِيِّ الْخَلْفِيِّ
 ramus spinalis rami lumbalis arteriae iliolumbalis
 TA الفَرْعُ النُّخَاعِي لِلْفُرُوعِ الْفَطْنِيَّةِ لِلشَّرْيَانِ الْحَرْقِفِيِّ الْقَطْنِيِّ
 ramus spinalis ramorum posteriorum arteriarum
 intercostalium الفَرْعُ النُّخَاعِي لِلْفُرُوعِ الْخَلْفِيَّةِ لِلشَّرْيَانِ الْوَرَبِيِّ
 ramus spinalis venarum intercostalium الفَرْعُ النُّخَاعِي لِلْوَرِيدِ الْوَرَبِيِّ
 ramus stapedius arteriae stylomastoideae TA الفَرْعُ الرَّكَابِي لِلشَّرْيَانِ الْإِبْرِيِّ الْحُشَائِيِّ
 ramus sternocleidomastoideus arteriae thyroideae
 superioris TA الفَرْعُ الْقَصِيُّ الرَّقُوعِيُّ الْحُشَائِيُّ لِلشَّرْيَانِ الدَّرَقِيِّ الْعُلَوِيِّ
 ramus stylohyoideus nervi facialis TA الفَرْعُ الْإِبْرِيُّ لِلشَّرْيَانِ الْوَجْهِيّ
 ramus stylopharyngeus nervi glossopharyngei الفَرْعُ الْإِبْرِيُّ الْبُلْعُومِيُّ لِلْعَصَبِ اللِّسَانِيِّ الْبُلْعُومِيِّ
 ramus superficialis arteriae gluteae superioris
 TA الفَرْعُ السَّطْحِي لِلشَّرْيَانِ الْأَكْوِيِّ الْعُلَوِيِّ
 ramus superficialis arteriae plantaris medialis
 TA الفَرْعُ السَّطْحِي لِلشَّرْيَانِ الْأَحْمَصِيِّ الْإِنْسِيِّ
 ramus superficialis arteriae transversae cervicis
 TA, ramus superficialis arteriae transversae
 colli الفَرْعُ السَّطْحِي لِلشَّرْيَانِ الرَّقِيعِيِّ الْمُسْتَعْرِضِ
 ramus superficialis nervi plantaris lateralis TA الفَرْعُ السَّطْحِي لِلْعَصَبِ الْأَحْمَصِيِّ الْوَحْشِيِّ

ramus superficialis nervi radialis TA الفَرْعُ السَّطْحِي لِلْعَصَبِ الْكُعْبُرِيِّ
 ramus superficialis nervi ulnaris TA الفَرْعُ السَّطْحِي لِلْعَصَبِ الزُّنْدِيِّ
 ramus superior arteriae gluteae superioris TA الفَرْعُ الْعُلَوِيُّ لِلشَّرْيَانِ الْأَكْوِيِّ الْعُلَوِيِّ
 ramus superior nervi oculomotorii TA الفَرْعُ الْعُلَوِيُّ لِلْعَصَبِ الْمُتَحَرِّكِ لِلْعَيْنِ
 ramus superior ossis ischii الفَرْعُ الْعُلَوِيُّ لِلْعَظْمِ الْإِسْكِيّ
 ramus superior ossis pubis TA الفَرْعُ الْعُلَوِيُّ لِلْعَظْمِ الْعَانِيّ
 ramus suprahyoideus arteriae lingualis TA الفَرْعُ فَوْقَ اللَّامِيِّ لِلشَّرْيَانِ اللِّسَانِيِّ
 ramus sympatheticus ad ganglion submandibulare
 TA الفَرْعُ الْوُدِّيُّ لِلْعُقْدَةِ تَحْتَ الْفَكِّ (السُّفْلِيِّ)
 ramus sympatheticus ganglii ciliaris الفَرْعُ الْوُدِّيُّ لِلْعُقْدَةِ الْهَدَبِيَّةِ
 ramus temporales posteriores arteriae occipitalis
 lateralis TA الفَرْعُ الْمُتَدَوِّجِي لِلشَّرْيَانِ الْقَدَائِيِّ الْوَحْشِيِّ
 ramus temporales superficiales nervi
 auriculotemporalis TA الفَرْعُ الصُّدْغِيَّةُ السَّطْحِيَّةُ لِلْعَصَبِ الْأُذُنِيِّ الْأُذُنِيِّ
 ramus tentorii basalis arteriae carotidis internae
 TA الفَرْعُ الْخَبِيْثُ الْقَاعِي لِلشَّرْيَانِ السُّبَابِيِّ الْغَائِرِ
 ramus tentorii marginalis arteriae carotidis
 internae الفَرْعُ الْخَبِيْثُ الْهَامِشِيُّ لِلشَّرْيَانِ السُّبَابِيِّ الْغَائِرِ
 ramus tentorii nervi ophthalmici TA الفَرْعُ الْخَبِيْثُ لِلْعَصَبِ الْعَيْنِيِّ
 ramus thyrohyoideus ansae cervicalis TA الفَرْعُ الدَّرَقِيُّ اللَّامِيُّ لِلْعُرْوَةِ الرَّقِيعَةِ
 ramus thyrohyoideus nervi hypoglossi الفَرْعُ الدَّرَقِيُّ اللَّامِيُّ لِلْعَصَبِ تَحْتَ اللِّسَانِيِّ
 ramus tonsillae cerebelli arteriae inferioris
 posterioris cerebelli TA الفَرْعُ الْوَرَبِيُّ الْمُخْبِئِي لِلْعَصَبِ الْأَحْمَصِيِّ الْوَحْشِيِّ

للشريان المُخَيخي السفلي الخلفي	ranine artery (arteria profunda linguae TA)
ramus transversus arteriae circumflexae femoris	الصَّفْدَعِي (الشريانُ اللساني العميق)
lateralis TA الفرعُ المستعرضُ للشريانِ الفخذي	زاوية رانكه (في الرأس)
الوَحْشِي المُنْعَطَف	ranular صَفِيدِي
ramus tubalis arteriae uterinae TA الفرعُ البوقي	رفاء [ج: أَرْفِيَة]
للشريانِ الرَّجَوِي	raphe anococcygea الرفاءُ الشَّرْجِي العَضْصِي
ramus tubalis plexus tympanici TA الفرعُ التَّيْمِرِي	raphe corporis callosi رِفَاءُ الجِسْمِ الثَّقِنِي
للضَّمِيرَة الطَّلِيَّة	raphe of perineum رِفَاءُ العِجَانِ
ramus tubarius arteriae uterinae TA الفرعُ البوقي	raphe of pharynx رِفَاءُ اللُّعُومِ
للشريانِ الرَّجَوِي	raphe of scrotum رِفَاءُ الصَّنَنِ
ramus tubarius plexus tympanici TA الفرعُ التَّيْمِرِي	raphe of the ampulla (crista ampullaris) رِفَاءُ
للضَّمِيرَة الطَّلِيَّة	الأمْبُولَة (العُرْفُ الأُمْبُولِي)
ramus ulnaris nervi cutanei antebrachii medialis	raphe palpebralis lateralis الرفاءُ الجَفْنِي الوَحْشِي
TA الفرعُ الزُّنْدِي للعَصَبِ الجِلْدِي السَّاعِدِي الإنْسِي	raphe penis TA رِفَاءُ القُضِيبِ
ramus ventralis nervi coccygei TA الفرعُ البُطْنَانِي	raphe pontis رِفَاءُ الجِسْرِ
للعَصَبِ العَضْصِي	raphe pterygomandibularis TA الرفاءُ الجَنَاحِي
ramus ventralis nervi spinalis TA الفرعُ البُطْنَانِي	الفَكِّي
للعَصَبِ الثَّخَاعِي	raphe scrotalis رِفَاءُ الصَّنَنِ
ramus ventralis nervorum thoracorum TA	رافاني
الفرعُ البُطْنَانِيَّةُ للأعصابِ الصَّدْرِيَّة	rapheal nuclei نَوَى الرِّفَاءِ
ramus ventriculi sinistri posterior الفرعُ البَطْنِي	Rathke's pouch (craniopharyngeal pouch) جَبِيَّةُ راتكه
الأسْرُ الخَلْفِي	(الجَبِيَّةُ الْيَحْيِيَّةُ الْبُلْمُورِيَّة)
ramus volaris manus nervi ulnaris الفرعُ الرَّاحِيَّةُ	Rau's process (processus anterior mallei) نَاتِي رافِيوس
للعَصَبِ الزُّنْدِي	(الثَّانِي الأَمَائِي لِلمِطْرَقَة)
ramus volaris nervi cutanei antibrachii medialis	Rauber's layer (primitive ectoderm) طَبَقَةُ رَاوِير (الأَدِيمُ
الفرعُ الرَّاحِي للعَصَبِ الجِلْدِي السَّاعِدِي الإنْسِي	الثَّامِرُ البَنِي) (هي الجِين)
ramus volaris profundus arteriae ulnaris الفرعُ	ravian process (processus anterior mallei) نَاتِي
الرَّاحِي العميقُ للشريانِ الزُّنْدِي	رافِيوس (الثَّانِي الأَمَائِي لِلمِطْرَقَة)
ramus volaris superficialis arteriae radialis الفرعُ	receptacular صَهْرَبَجِي
الرَّاحِي السُّطْحِي للشريانِ المُعْبَرِي	receptaculum صَهْرَبِج
ramus zygomaticofacialis nervi zygomatici TA	receptaculum chyli (cisterna chyli) صَهْرَبُجُ الكِيلُوس
الفرعُ الوَحْشِي الوَجْهِي للعَصَبِ الوَجْهِي	receptive اسْتِقْبَالِي
ramus zygomaticotemporalis nervi zygomatici	receptive area بَاحَة اسْتِقْبَالِيَّة
TA الفرعُ الوَحْشِي الصَّدْعِي للعَصَبِ الوَجْهِي	receptive center مَرَكَزُ اسْتِقْبَالِي
1. صِفْدَعِي 2. أَسْفَلُ اللِّسَانِ 3. صَفِيدِي 4. الصَّرْدُ	receptor مُسْتَقْبَلَة [ج: مُسْتَقْبَلَات]
[حيوان]	pressure receptor مُسْتَقْبَلَةُ الضَّغْطِ



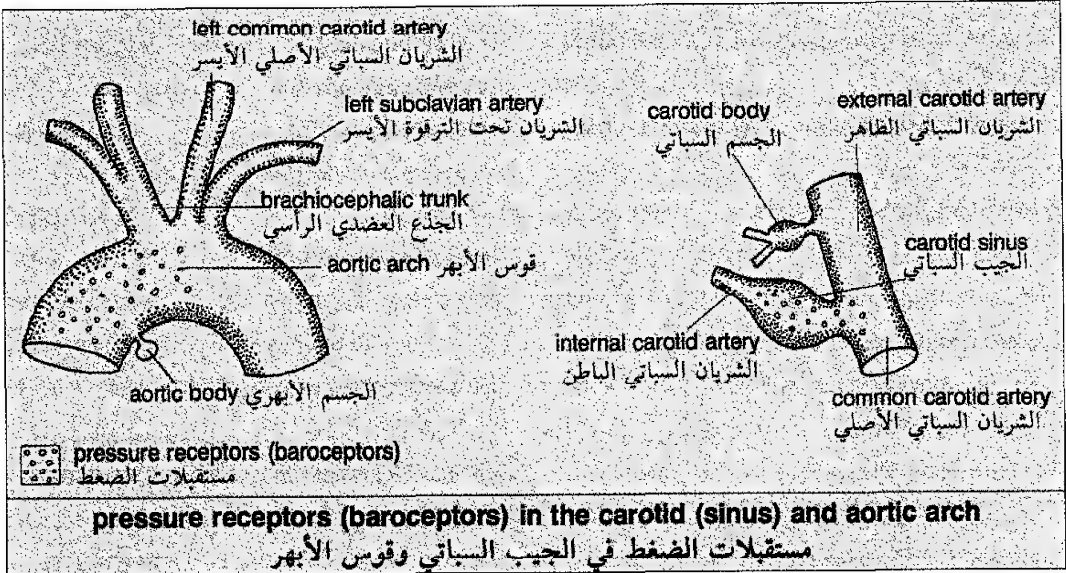

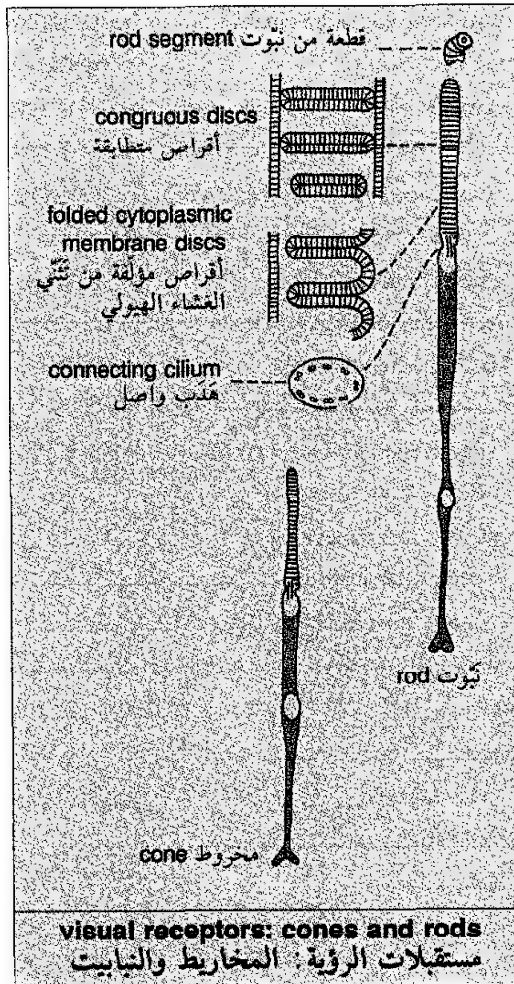

- visual receptor
مُستقبِلَة إبصارِيَّة
- recess
رَدْب
- recess of infundibulum
رَدْبُ القَمْع
- recess of lesser omental cavity
رَدْبُ الجَوْفِ التَّرْبِيّ الصَّغِيرِ
- recess of pelvic mesocolon (intersigmoidal)
رَدْبُ مَسَارِيْقِ القولونِ الحَوْصِيّ (الرَدْبُ داخِلُ السَّيْنِيّ)
- recess of Rosenmüller (recessus pharyngeus)
رَدْبُ روزنمولر (الرَدْبُ البُنْعَوِيّ)
- recess of vestibule
رَدْبُ الدَّهْلِيز
- recesses of Trotsch (tympanic membrane recess)
رُدُوبُ تروُتش (رُدُوبُ الغِشاءِ الطَّبْلِيّ)
- recessus TA [pl. recessus]
1. رَدْب 2. رُدُوب
- recessus cerebellopontis
الرَدْبُ المُخَيخِي الجِسْرِيّ
- recessus cochlearis vestibuli TA
الرَدْبُ القَوْعِيّ للدَّهْلِيز
- recessus costodiaphragmaticus pleurae TA
الرَدْبُ الصُّلْعِيّ الجِجَائِيّ لِلجَنْبَةِ
- recessus costomediastinalis pleurae TA
الرَدْبُ الصُّلْعِيّ المَنْصِفِيّ لِلجَنْبَةِ
- recessus duodenalis inferior TA
الرَدْبُ الإِنْعَاشِرِيّ السُّفْلِيّ



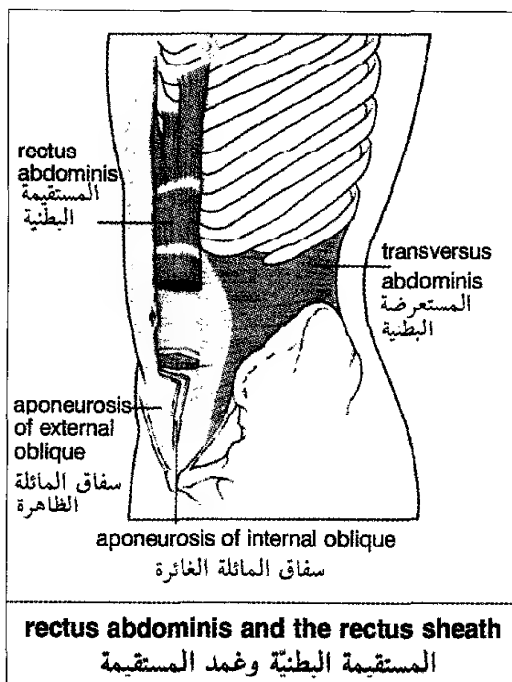

rectovesical muscle, rectovesicalis	العَضَلَةُ المُسْتَقِيمَةُ المَنَاتِيَّةُ
rectovestibular	مُسْتَقِيمِي دِهْلِيَزِي
rectovulvar	مُسْتَقِيمِي قُرْجِي
rectum TA	المُسْتَقِيم
rectus TA	مُسْتَقِيم؛ مُسْتَقِيمَة
recurrent	رَاجِع
recurrent artery	الشَّرْيَانُ الرَّاجِع
recurrent canal (canalis pterygoideus)	النَّقْصُ الرَّاجِعُ (النَّقْصُ الجَنَاحِي)
recurrent nerve	العَصَبُ الرَّاجِع
red	أَحْمَر، حُمْرَاء، حُمْرَة
red muscle	عَضَلَةٌ حُمْرَاء
red nucleus	النُّوَةُ الحُمْرَاء
red pulp (pulpa splenica)	اللُّبُّ الأَحْمَرُ (لُبُّ الطَّحَال)
red substance of spleen	المَادَّةُ الحُمْرَاءُ لِلطَّحَال
red zone	الْمِنْطَقَةُ الحُمْرَاءُ (مِنْ الشَّمَّة)
redundant	مَزِيد
redundant prepuce	قَلْفَةٌ مَزِيدَة
reentrant pathway	سَبِيلُ عَوْدَةِ الدُّخُول

reflex	مُنْعَكِس
reflex center	مَرْكَزُ انْعِكَاسِي
reflex hammer (percussion hammer)	مِطْرَقَةٌ
	المُنْعَكِسَات (مِطْرَقَةُ الْفَرْع)
reflex ligament of Gimbernat (ligamentum inguinale reflexum)	رِبَاطُ جِيمْبِرْنَات المُنْعَكِس (الرِّبَاطُ الأُرْبِي المُنْعَكِس)
Reg. umb. (regio umbilicalis)	مَخْصَر نَاحِيَةِ السَّرَّة
regio TA [pl. regiones]	نَاحِيَة [ج: نَوَاحِي]
regio abdominalis lateralis	النَّاحِيَةُ الوُحْشِيَّةُ لِلْبَطْن
regio acromialis	النَّاحِيَةُ الأَحْرَمِيَّة
regio analis TA	النَّاحِيَةُ الشَّرْجِيَّة
regio antebrachialis anterior TA	النَّاحِيَةُ السَّاعِدِيَّةُ الأَمَامِيَّة
regio antebrachialis posterior TA	النَّاحِيَةُ السَّاعِدِيَّةُ الخَلْفِيَّة
regio antibrachii dorsalis	النَّاحِيَةُ السَّاعِدِيَّةُ الظَّهْرَانِيَّة
regio antibrachii radialis	النَّاحِيَةُ السَّاعِدِيَّةُ الكُعْبُرِيَّة
regio antibrachii ulnaris	النَّاحِيَةُ السَّاعِدِيَّةُ الزُّلْدِيَّة
regio antibrachii volaris	النَّاحِيَةُ السَّاعِدِيَّةُ الرَّاحِيَّة
regio auricularis	النَّاحِيَةُ الأُذُنِيَّة
regio axillaris TA	النَّاحِيَةُ الإِخْطِيَّة
regio brachialis anterior TA	النَّاحِيَةُ العَضْدِيَّةُ الأَمَامِيَّة
regio brachialis posterior TA	النَّاحِيَةُ العَضْدِيَّةُ الخَلْفِيَّة
regio brachii lateralis	النَّاحِيَةُ العَضْدِيَّةُ الوُحْشِيَّة
regio brachii medialis	النَّاحِيَةُ العَضْدِيَّةُ الإِنْسِيَّة
regio buccalis TA	النَّاحِيَةُ الشَّدْوِيَّة
regio calcanea TA	النَّاحِيَةُ العَقِيَّة
regio carpalis anterior TA	النَّاحِيَةُ الرُّسْعِيَّةُ الأَمَامِيَّة
regio carpalis posterior TA	النَّاحِيَةُ الرُّسْعِيَّةُ الخَلْفِيَّة
regio cervicalis anterior TA	العُنُقُ (النَّاحِيَةُ الرَّقِيَّةُ الأَمَامِيَّة)
regio cervicalis lateralis TA	النَّاحِيَةُ الرَّقِيَّةُ الوُحْشِيَّة
regio cervicalis posterior TA	النَّاحِيَةُ الرَّقِيَّةُ الخَلْفِيَّة

regio clavicularis النَّاحِيَةُ التَّرْقُوتِيَّةُ
 regio colli anterior النَّاحِيَةُ الرَّقِيبَةُ الْأَمَامِيَّةُ
 regio colli lateralis النَّاحِيَةُ الرَّقِيبَةُ الْوَحْشِيَّةُ
 regio colli posterior النَّاحِيَةُ الرَّقِيبَةُ الْخَلْفِيَّةُ
 regio costalis lateralis النَّاحِيَةُ الصَّدْرِيَّةُ الْوَحْشِيَّةُ
 regio coxae (hip region) النَّاحِيَةُ الْوَرَكِيَّةُ
 regio cruralis anterior TA النَّاحِيَةُ السَّاقِيَّةُ الْأَمَامِيَّةُ
 regio cruralis lateralis النَّاحِيَةُ السَّاقِيَّةُ الْوَحْشِيَّةُ
 regio cruralis medialis النَّاحِيَةُ السَّاقِيَّةُ الْإِنْسِيَّةُ
 regio cruralis posterior TA النَّاحِيَةُ السَّاقِيَّةُ الْخَلْفِيَّةُ
 regio cubitalis anterior TA النَّاحِيَةُ الْمِرْقِيَّةُ الْأَمَامِيَّةُ
 regio cubitalis lateralis النَّاحِيَةُ الْمِرْقِيَّةُ الْوَحْشِيَّةُ
 regio cubitalis medialis النَّاحِيَةُ الْمِرْقِيَّةُ الْإِنْسِيَّةُ
 regio cubitalis posterior TA النَّاحِيَةُ الْمِرْقِيَّةُ الْخَلْفِيَّةُ
 regio deltoidea TA النَّاحِيَةُ الدَّلَالِيَّةُ
 regio dorsalis manus TA نَاحِيَةُ ظَهْرِ الْكَفِّ
 regio dorsalis pedis TA نَاحِيَةُ ظَهْرِ الْقَدَمِ
 regio epigastrica TA النَّاحِيَةُ التُّرْسُورِيَّةُ
 regio femoralis anterior TA النَّاحِيَةُ الْفَخْذِيَّةُ
 regio femoralis lateralis النَّاحِيَةُ الْفَخْذِيَّةُ الْوَحْشِيَّةُ
 regio femoralis medialis النَّاحِيَةُ الْفَخْذِيَّةُ الْإِنْسِيَّةُ
 regio femoralis posterior TA النَّاحِيَةُ الْفَخْذِيَّةُ الْخَلْفِيَّةُ
 regio frontalis TA النَّاحِيَةُ الْجَبْهِيَّةُ
 regio genualis anterior TA النَّاحِيَةُ الرُّكْبِيَّةُ الْأَمَامِيَّةُ
 regio genualis posterior TA النَّاحِيَةُ الرُّكْبِيَّةُ الْخَلْفِيَّةُ
 regio genus anterior TA النَّاحِيَةُ الرُّكْبِيَّةُ الْأَمَامِيَّةُ
 regio genus posterior TA النَّاحِيَةُ الرُّكْبِيَّةُ الْخَلْفِيَّةُ
 regio glutealis TA النَّاحِيَةُ الْإِكْلَوِيَّةُ
 regio hyoidea النَّاحِيَةُ اللَّامِيَّةُ
 regio hypogastrica النَّاحِيَةُ الْخَلِيلِيَّةُ
 regio hypothalamica anterior TA النَّاحِيَةُ الْوِطَائِيَّةُ
 regio hypothalamica dorsalis TA النَّاحِيَةُ الْوِطَائِيَّةُ
 regio hypothalamica intermedia TA النَّاحِيَةُ الْوِطَائِيَّةُ

المُتَوَسِّطَةُ
 regio hypothalamica posterior TA النَّاحِيَةُ الْوِطَائِيَّةُ
 regio inframammaria TA النَّاحِيَةُ تَحْتَ النَّدْيِ
 regio infraorbitalis TA النَّاحِيَةُ تَحْتَ الْحِجَاجِ
 regio infrascapularis TA النَّاحِيَةُ تَحْتَ الْكَتِفِ
 regio interscapularis النَّاحِيَةُ بَيْنَ الْكَتِفَيْنِ
 regio labialis inferior النَّاحِيَةُ الشَّفَوِيَّةُ السُّفْلِيَّةُ
 regio labialis superior النَّاحِيَةُ الشَّفَوِيَّةُ الْعُلْوِيَّةُ
 regio laryngea النَّاحِيَةُ الْحَنَاجِرِيَّةُ
 regio lumbalis TA, regio lumbaris TA النَّاحِيَةُ الْقَطَنِيَّةُ
 regio malleolaris lateralis نَاحِيَةُ الْكَعْبِ الْوَحْشِي
 regio malleolaris medialis نَاحِيَةُ الْكَعْبِ الْإِنْسِي
 regio mammaria TA النَّاحِيَةُ التَّدْيِيَّةُ
 regio mastoidea النَّاحِيَةُ الْحُشَائِيَّةُ
 regio mentalis TA النَّاحِيَةُ الذَّقْنِيَّةُ
 regio nasalis TA النَّاحِيَةُ الْأَنْفِيَّةُ
 regio nuchalis TA النَّاحِيَةُ الْغَقْوِيَّةُ
 regio occipitalis TA النَّاحِيَةُ الْقَدَالِيَّةُ
 regio olecrani النَّاحِيَةُ الرُّجْجِيَّةُ
 regio olfactoria TA النَّاحِيَةُ السَّمَمِيَّةُ
 regio oralis TA النَّاحِيَةُ الْفَمَوِيَّةُ
 regio orbitalis TA النَّاحِيَةُ الْحِجَاجِيَّةُ
 regio palpebralis inferior النَّاحِيَةُ الْجَفْنِيَّةُ السُّفْلِيَّةُ
 regio palpebralis superior النَّاحِيَةُ الْجَفْنِيَّةُ الْعُلْوِيَّةُ
 regio parietalis TA النَّاحِيَةُ الْجِدَارِيَّةُ
 regio parotideomasseterica النَّاحِيَةُ النَّكَفِيَّةُ الْمَاضِغِيَّةُ
 regio patellaris النَّاحِيَةُ الرِّصْفِيَّةُ
 regio pectoralis TA نَاحِيَةُ الْعَصَلَةِ الصَّدْرِيَّةُ
 regio pectoris anterior النَّاحِيَةُ الصَّدْرِيَّةُ الْأَمَامِيَّةُ
 regio pectoris lateralis النَّاحِيَةُ الصَّدْرِيَّةُ الْخَلْفِيَّةُ
 regio perinealis TA النَّاحِيَةُ الْعِجَانِيَّةُ
 regio plantaris pedis TA النَّاحِيَةُ الْأَخْصَصِيَّةُ لِلْقَدَمِ
 regio presternalis TA النَّاحِيَةُ أَمَامَ الْقَصِّ
 regio pubica TA النَّاحِيَةُ الْعَانِيَّةُ

regio pudendalis	النَّاحِيَةُ الْفَرْجِيَّةُ
regio respiratoria TA	النَّاحِيَةُ النَّفْثِيَّةُ
regio retromalleolaris lateralis	النَّاحِيَةُ خَلْفَ الْكَعْبِ الْوُحْشِيَّةُ
regio retromalleolaris medialis	النَّاحِيَةُ خَلْفَ الْكَعْبِ الْإِنْسَبِيَّةُ
regio sacralis TA	النَّاحِيَةُ الْعِجْزِيَّةُ
regio scapularis TA	النَّاحِيَةُ الْكَتِفِيَّةُ
regio sternalis	النَّاحِيَةُ الْقَصِيَّةُ
regio sternocleidomastoidea TA	نَاحِيَةُ الْقَصِيَّةِ الرَّقُوبِيَّةِ الْحُشَائِيَّةِ
regio subhyoidea	النَّاحِيَةُ تَحْتَ اللَّامِي
regio submental	النَّاحِيَةُ تَحْتَ الدُّقْنِ
regio supraorbitalis	النَّاحِيَةُ فَوْقَ الْمَجَاجِ
regio suprascapularis	النَّاحِيَةُ فَوْقَ الْكَتِفِ
regio suprasternalis	النَّاحِيَةُ فَوْقَ الْعَصِ
regio suralis TA	النَّاحِيَةُ الرَّبْلِيَّةُ
regio temporalis TA	النَّاحِيَةُ السُّدِيَّةُ
regio thyreoidea	النَّاحِيَةُ الدَّرَقِيَّةُ
regio trachanterica	النَّاحِيَةُ الْمَذَوْرِيَّةُ
regio umbilicalis TA	النَّاحِيَةُ السُّرِّيَّةُ
regio urogenitalis TA	النَّاحِيَةُ الْبَوْلِيَّةُ التَّنَاسُلِيَّةُ
regio vertebralis TA	النَّاحِيَةُ الْفَقْرِيَّةُ
regio volaris manus (palma manus)	نَاحِيَةُ رَاحَةِ الْكَفِّ
regio zygomatica TA	النَّاحِيَةُ الْوُجْهِيَّةُ
region	نَاحِيَةٌ
region of accommodation	نَاحِيَةُ التَّكْيُفِ
region of nape (regio nuchae)	النَّاحِيَةُ الْفَقْوِيَّةُ
regional	نَاحِيَتِي
regional anatomy	التَّشْرِيحُ النَّاحِي
regiones [sing. regio]	نَوَاحٍ (نَوَاحِي) [ف: نَاحِيَّة]
regiones abdominales TA	نَوَاحِي الْبَطْنِ
regiones capitis TA	نَوَاحِي الرَّأْسِ
regiones cervicales TA	النَّوَاحِي الرَّقَبِيَّةُ
regiones colli	النَّوَاحِي الرَّقَبِيَّةُ
regiones corporis	نَوَاحِي الْجِسْمِ

regiones corporis humani	نَوَاحِي جِسْمِ الْإِنْسَانِ
regiones digitales manus	نَوَاحِي أَصَابِعِ الْيَدِ
regiones digitales pedis	نَوَاحِي أَصَابِعِ الْقَدَمِ
regiones dorsales digitorum manus	النَّوَاحِي الظُّهْرَانِيَّةُ لِأَصَابِعِ الْيَدِ
regiones dorsales digitorum pedis	النَّوَاحِي الظُّهْرَانِيَّةُ لِأَصَابِعِ الْقَدَمِ
regiones dorsales TA	النَّوَاحِي الظُّهْرِيَّةُ
regiones et partes corporis	نَوَاحِي الْجِسْمِ وَأَجْزَاؤُهُ
regiones extremitatis inferioris	نَوَاحِي الطَّرَفَيْنِ السُّفْلَيْنِ
regiones extremitatis superioris	نَوَاحِي الطَّرَفَيْنِ الْعُلَوَيْنِ
regiones faciales TA	النَّوَاحِي الْوُجْهِيَّةُ
regiones membri inferioris TA	نَوَاحِي الطَّرَفِ السُّفْلِيِّ
regiones membri superioris TA	نَوَاحِي الطَّرَفِ الْعُلَوِيِّ
regiones pectorales TA	النَّوَاحِي الصُّدْرِيَّةُ
regiones plantares digitorum pedis	النَّوَاحِي الْأُخْمَصِيَّةُ لِأَصَابِعِ الْقَدَمِ
regiones talocrurales anterior et posterior TA	النَّوَاحِي الْكَاحِلِيَّةُ السَّاقِيَّةُ الْأَمَامِيَّةُ وَالْخَلْفِيَّةُ
regiones unguiculares digitorum manus	النَّوَاحِي الظُّفْرِيَّةُ لِأَصَابِعِ الْيَدِ
regiones unguiculares digitorum pedis	النَّوَاحِي الظُّفْرِيَّةُ لِأَصَابِعِ الْقَدَمِ
regiones volares digitorum manus	النَّوَاحِي الرَّاحِيَّةُ لِأَصَابِعِ الْيَدِ
Reichert's canal (ductus reuniens)	قَنَاةُ رَايْخَر (القَنَاةُ الْإِتِّحَادِيَّةُ) (بَيْنَ الْكَيْسِ وَالْفَرْجِيَّةِ)
Reichert's membrane (lamina limitans anterior cornea)	غِشَاءُ رَايْخَر (الصَّفِيحَةُ الْمُحَدَّدةُ الْأَمَامِيَّةُ لِلْعَرْنِيَّةِ)
Reichert's recess (recessus cochlearis vestibuli)	الرَّدْبُ الْقَوْعِيُّ الدَّهْلِيْزِي
Reichert's substance	مَادَّةُ رَايْخَر (الجزء الخلفي من المادة)

	المثقبية الأمامية)	renal tubule	نُبيب كُلوِيّ
Reil's triangle (triangum lemnisci triangle)	مُثلث رايِل	renal vein	وَرِيد كُلوِيّ
	(المُثلث القِنيلي)	renal venography	تَصوِيرُ الوَرِيد الكُلوِيّ
Reissner's membrane (paries vestibularis ductus cochlearis)	غِشاء رايِسْنَر (الجدارُ الدَّهليزيّ لِلقَنَاةِ القَوَقيّةِ)	rencli [sing. renculus]	فُصوص كُلوِيّة [ف: فُص كُلوِيّ]
relaxation suture	خِياطةٌ إِرْخائِيّة	renculus [pl. renculi]	فُص كُلوِيّ [ج: فُصوص كُلوِيّة]
Remak's plexus (plexus submucosus)	صُفيرةُ رِيماك	renes TA [sing. ren]	كُلْبَتان؛ كُلى [ف: كُليّة]
	(الصُفيرةُ تَحْتَ المُخاطِيّةِ)	renicapsule	كُظَر (الغُدّة الكُظَريّة)
ren [pl. renes]	كُليّة، كُلوّة [ج: كُلى]	reniculi [sing. reniculus]	فُصوص كُلوِيّة [ف: فُص كُلوِيّ]
renal	كُلوِيّ	reniculus [pl. reniculi]	فُص كُلوِيّ [ج: فُصوص كُلوِيّة]
renal artery	شِرْيَان كُلوِيّ	reniform	كُلوِيّ الشَّكْل
renal calices	الكُؤوسُ الكُلوِيّة	renipelvic	حَوْبِضِيّ
renal capsule	مِخْفَظَةُ الكُليّة	reniportal	بَابِي كُلوِيّ
renal cortex	قِشْرَةُ الكُليّة	reno-	سابقة بمعنى الكُليّة
renal ganglia	العُقَدُ الكُلوِيّة	renocortical	قِشْرِيّ كُلوِيّ
renal glomeruli	كُبيباتُ الكُليّة	renocutaneous	كُلوِيّ جُلْدِيّ
renal impression of liver	انْطِباعُ الكُليّةِ عَلَى الكَبِد	renogastric	كُلوِيّ مَعِدِيّ
renal lobation	تَقْصُصُ الكُليّة	renointestinal	كُلوِيّ مَعَوِيّ
renal lobule	فُصيصُ كُلوِيّ	renovascular	وِعاءِي كُلوِيّ
renal uerve	العَصَبُ الكُلوِيّ	renule	أُكُليّة (قسم من الكُليّة مستقل بتغذية من الشريان الكُلوِي)
renal papillae	الحُليماتُ الكُلوِيّة	renunculus (reniculus)	فُص كُلوِيّ
renal pelvis	حَوْبِضَةُ الكُليّة	reproduction	إِنجاب؛ تَناسُل
renal plexus (plexus renalis TA)	الصُفيرةُ الكُلوِيّة	reproduction apparatus	الجِهازُ التَّناسُليّ
renal segment	قِطْمَةُ كُلوِيّة	reproductive	إِنجابِيّ
		reproductive mortality	مُعدَّلُ الوَفَاياتِ الإِنجابِيّ





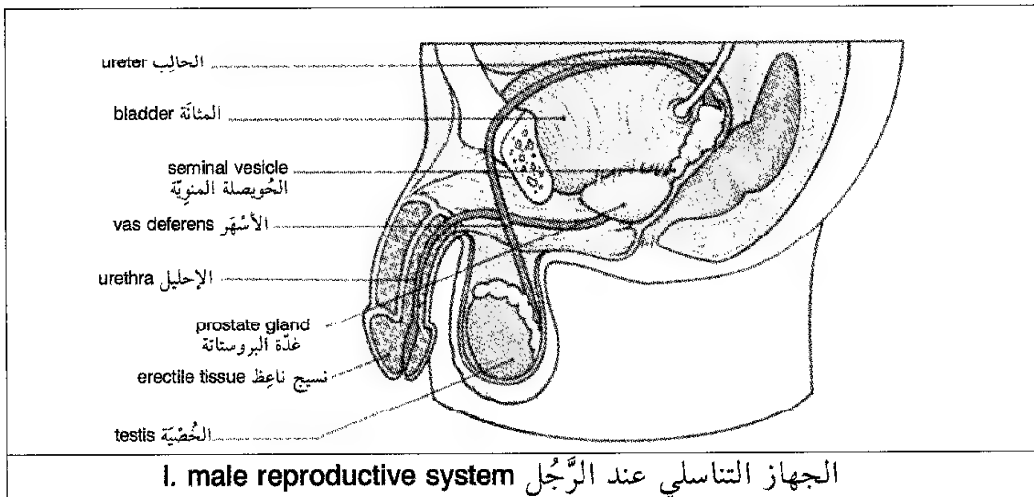

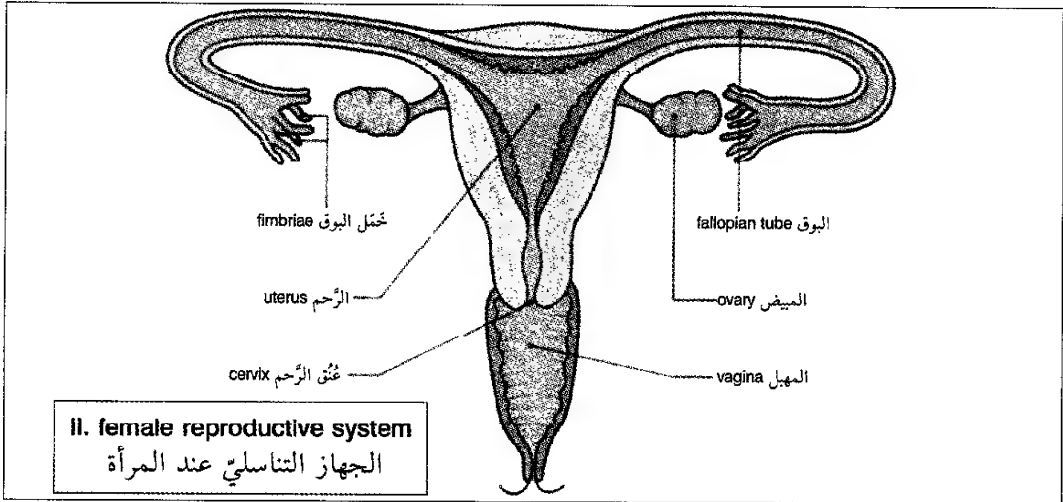

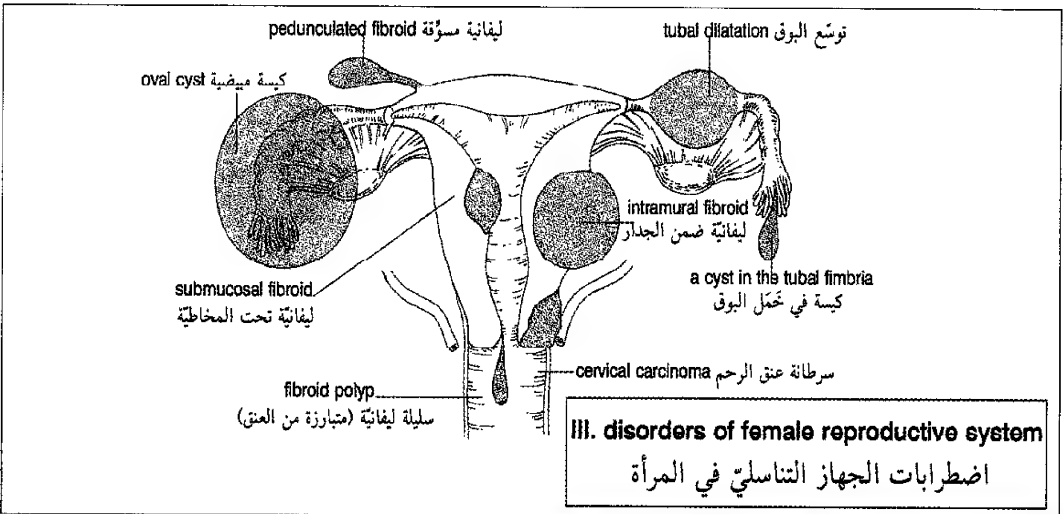

reproductive nucleus (micronucleus) النَوَّاةُ الإِنجَائِيَّةُ (النَوَّاةُ الصَّغِيرَةُ)

reproductive system الجهازُ التَّنَاسُلِيُّ؛ الجهازُ الإِنجَائِيُّ

reproductivity الإِنجَائِيَّةُ (القُدْرَةُ عَلَى الإِنجَابِ)

resect يَقْطَعُ

resected مَقْطُوعَةٌ

resected tonsil لَوْرَةٌ مَقْطُوعَةٌ

resection قَطْعُ

resectoscope مِئْظَارُ الْقَطْعِ

respiration تَنْفَسُ

respiratory تَنْفَسِيٌّ

respiratory bronchiole قُصْبِيَّةٌ تَنْفَسِيَّةٌ



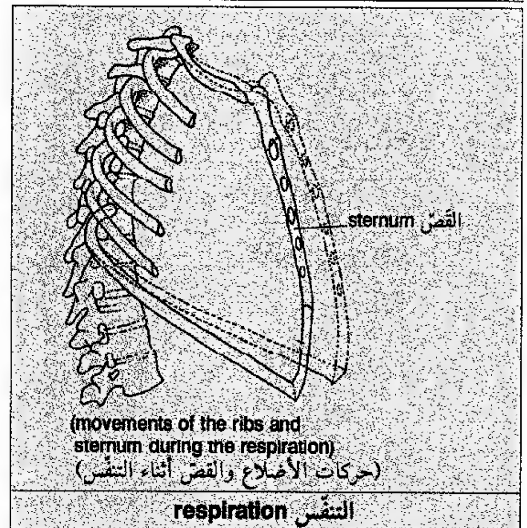

respiratory center	مَرْكَزُ التَّنَفُّسِ
respiratory dead space	الحِيزُ التَّنَفُّسِيُّ الهَامِدُ
respiratory lobule	الفُصَيْصُ التَّنَفُّسِيُّ
respiratory membrane	غِشَاءُ تَنَفُّسِيٍّ
respiratory nerve	عَصَبُ تَنَفُّسِيٍّ
respiratory organ	عَضْوُ تَنَفُّسِيٍّ
respiratory region	النَّاحِيَةُ التَّنَفُّسِيَّةُ
respiratory system	الجِهَازُ التَّنَفُّسِيُّ
respiratory tract (respiratory system)	السَّبِيلُ التَّنَفُّسِيُّ (جهازُ التَّنَفُّسِ)
respiratory tree	الشَّجَرَةُ التَّنَفُّسِيَّةُ
restiform	مَرَسِيٌّ الشَّكْلُ
restiform body	الجِسْمُ المَرَسِيُّ الشَّكْلُ
restiform body of Clark	جِسْمُ كلارك المَرَسِيُّ الشَّكْلُ
restiform process of Henle (pedunculus cerebellaris inferior)	النَّاتِئُ المَرَسِيُّ الشَّكْلُ لهِنْلِه (السُّوَيْقَةُ المَحْيِجِيَّةُ inferior)
resting hair (telogen)	شَعْرٌ ثَابِتٌ (شَعْرٌ الطَّوَرُ الانتهائي)
restrained support	دِعَامٌ مُقَيَّدٌ
resurrection bone (os sacrum TA)	عَظْمُ النُّشُورِ (عَظْمُ)

rete TA	شَبَكَةٌ [ج: شَبَكَات]
rete acromiale TA	الشَّبَكَةُ الأَخْرَمِيَّةُ
rete arteriosum dermidis TA	الشَّبَكَةُ الشَّرِيَانِيَّةُ الأَدْمِيَّةُ
rete arteriosum TA	الشَّبَكَةُ الشَّرِيَانِيَّةُ
rete arteriosum subpapillare TA	الشَّبَكَةُ الشَّرِيَانِيَّةُ تَحْتَ الحَلِيمَةِ
rete articulare cubiti TA	شَبَكَةُ مَفْصِلِ المِرْفَقِ
rete articulare genus TA	شَبَكَةُ مَفْصِلِ الرُّكْبَةِ
rete calcaneum TA	شَبَكَةُ العَقَبِيِّ
rete canalis hypoglossi	شَبَكَةُ القَنَاةِ تَحْتَ اللِّسَانِ
rete carpale dorsale TA	شَبَكَةُ الرُّسْغِ الظُّهْرَانِيَّةِ
rete cutaneum	الشَّبَكَةُ الجُلْدِيَّةُ
rete dorsale pedis	شَبَكَةُ القَدَمِ الظُّهْرَانِيَّةِ
rete foraminis ovalis	شَبَكَةُ الثَّقْبَةِ البِيضَوِيَّةِ
rete lymphocapillare TA	شَبَكَةُ شُعَيْرِيَّةٍ لِمُفِيَّةٍ
rete malleolare laterale TA	الشَّبَكَةُ الكَعْبِيَّةُ الوَحْشِيَّةُ
rete malleolare mediale TA	الشَّبَكَةُ الكَعْبِيَّةُ الإِنْسِيَّةُ
rete mirabile TA	الشَّبَكَةُ الرَّائِعَةُ 1. شَبَكَةُ الكَبِيَّةِ الكُلَوِيَّةِ 2. تَفَاغِرَاتُ شَرِيَانِيَّةٍ فِي الدِّمَاغِ

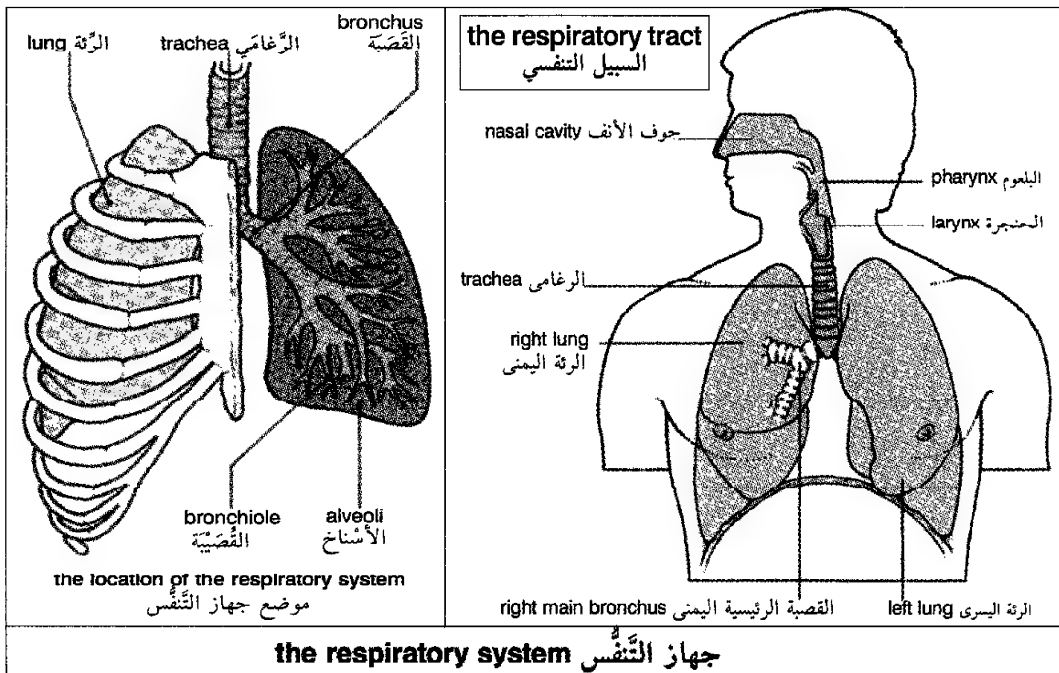

rete nasi, rete of patella	الشَّبَكَةُ الأنْفِيَّةُ	reticulobulbar tract	السَّبِيلُ الشَّبَكِيُّ البَصَلِيّ
rete ovarii	الشَّبَكَةُ المَبْصِيَّةُ	reticulospinal	شَبَكِيّ نُخَاعِيّ
rete patellae	الشَّبَكَةُ الرِّصْفِيَّةُ	reticulospinal tract	السَّبِيلُ الشَّبَكِيُّ النُّخَاعِيّ
rete subpapillare	الشَّبَكَةُ تَحْتَ الحَلِيمَةِ	retiform	شَبَكِيّ الشَّكْل
rete testis TA	الشَّبَكَةُ الخُصَوِيَّةُ	retina TA	الشَّبَكِيَّةُ
rete vasculosum articulare TA	الشَّبَكَةُ الوِعَائِيَّةُ	retinacula TA [pl. retinaculum]	قَيْود [ج: قَيْد]
	المَفْصِلِيَّةُ	retinacula cutis TA	القَيْودُ الجِلْدِيَّةُ
rete venosum dorsale manus TA	الشَّبَكَةُ الوريدِيَّةُ	retinacula unguis TA	قَيْودُ الأظفار
	الظُّهرَانِيَّةُ لِلْيَدِ	retinaculum TA [sing. retinacula]	قَيْد [ج: قَيْود]
rete venosum dorsale pedis TA	الشَّبَكَةُ الوريدِيَّةُ	retinaculum capsulae articularis coxae	قَيْدٌ وَمَحْفَظَةٌ
	الظُّهرَانِيَّةُ لِلْقَدَمِ	retinaculum caudale TA	مَفْصِلُ الْوَرَكِ
rete venosum TA	شَبَكَةٌ وريدِيَّةُ	retinaculum extensorum manus TA	القَيْدُ الذَّنْبِيّ
rete venosum plantare TA	الشَّبَكَةُ الوريدِيَّةُ		قَيْدٌ بِاسِطَاتِ
	الأَخْمَصِيَّةُ		الْيَدِ
retention	تَثْبِيْتُ، حَبْسٌ	retinaculum flexorum manus TA	قَيْدٌ قَابِضَاتِ الْيَدِ
retention band (musculus suspensorius duodeni TA)	الشَّرِيطَةُ الحَابِسُ (العَصَلَةُ الْمُعَلَّقَةُ لِلإِثْناعَشْرِيّ)	retinaculum ligamenti arcuati	قَيْدُ الرِّبَاطِ الْمُقَوَّسِ
retia [sing. rete]	شَبَكَاتُ [ف: شَبَكَةٌ]	retinaculum musculorum extensorum pedis	
retia venosa vertebrarum	الشَّبَكَاتُ الوريدِيَّةُ الْفِقْرِيَّةُ	inferius TA	القَيْدُ السُّفْلِيُّ لِلْعَصَلَاتِ الْبَاسِطَةِ لِلْقَدَمِ
retial, reticular	شَبَكِيّ	retinaculum musculorum extensorum pedis	
reticular formation	التَّشَكُّلُ الشَّبَكِيّ	superius TA	القَيْدُ الْعُلَوِيُّ لِلْعَصَلَاتِ الْبَاسِطَةِ لِلْقَدَمِ
reticular formation of medulla oblongata	التَّشَكُّلُ الشَّبَكِيّ فِي البَصَلَةِ	retinaculum musculorum fibularium inferius	
reticular formation of mesencephalon	التَّشَكُّلُ الشَّبَكِيّ فِي الدِّمَاغِ الْمُتَوَسِّطِ	TA	القَيْدُ السُّفْلِيُّ لِلْعَصَلَاتِ السُّطُوِيَّةِ
reticular formation of pons	التَّشَكُّلُ الشَّبَكِيّ فِي الجِسْرِ	retinaculum musculorum fibularium superius	
reticular formation of spinal cord	التَّشَكُّلُ الشَّبَكِيّ فِي النُّخَاعِ	TA	القَيْدُ الْعُلَوِيُّ لِلْعَصَلَاتِ السُّطُوِيَّةِ
reticular layer of corium (stratum reticulare dermidis)	الطَّبَقَةُ الشَّبَكِيَّةُ لِلأَدَمَةِ	retinaculum musculorum flexorum pedis TA	قَيْدٌ
reticular membrane	الإنشاءُ الشَّبَكِيّ (لِلنَّشَاءِ الْقَوَوِيَّةِ)		العَصَلَاتِ الْمُنْبِيَّةِ لِلْقَدَمِ
reticular plate	الصَّفِيحَةُ الشَّبَكِيَّةُ (فِي الْعَيْنِ)	retinaculum musculorum peroneorum inferius	
reticular zone	الْمِنْطَقَةُ الشَّبَكِيَّةُ	TA	القَيْدُ السُّفْلِيُّ لِلْعَصَلَاتِ السُّطُوِيَّةِ
reticulo-	سَابِقَةٌ بِمعْنَى شَبَكِيّ	retinaculum musculorum peroneorum superius	
reticulo-olivary tract	السَّبِيلُ الشَّبَكِيّ الرِّيشِيّ	TA	القَيْدُ الْعُلَوِيُّ لِلْعَصَلَاتِ السُّطُوِيَّةِ
		retinaculum of arcuate ligament	قَيْدُ الرِّبَاطِ الْمُقَوَّسِ
		retinaculum patellae laterale TA	القَيْدُ الْوَشَشِيّ
			لِلرِّصْفَةِ
		retinaculum patellae mediale TA	القَيْدُ الْإِنْسِيّ
			لِلرِّصْفَةِ
		retinaculum tendinum	القَيْدُ الْوَرْتِيّ

retinal	شَبَكِيّ	retroduodenal	خَلْفَ الإِثْناعَشْرِيّ
retinal artery	شِرْيَانُ الشَّبَكِيَّة	retroduodenal fossa	الحُفْرَةُ خَلْفَ الإِثْناعَشْرِيّ
retinal vein	الْوَرِيدُ الشَّبَكِيّ	retroduodenal recess	الرَّدْبُ خَلْفَ الإِثْناعَشْرِيّ
retinochoroid	شَبَكِيّ مَشِيمَوِيّ	retrodural	خَلْفَ الجَافِيَّة
retinoid	شَبِيهُ الشَّبَكِيَّة	retroesophageal	خَلْفَ المَرِيء
retinotectal	شَبَكِيّ سَقْفِيّ	retrogasserian	خَلْفَ عَصَلَةِ غَاسِر
retinotopic	شَبَكِيّ التَّوَضُّع	retrograde	رُجُوعِيّ؛ بالطَّرِيقِ الرَّاجِع
retracted nipple	خَلْمَةٌ مُنْكَمِشَةٌ	retrograde venography	تَصْوِيرٌ وَرِيدِيّ بالطَّرِيقِ الرَّاجِع
retrad	بِاتِّجَاءِ الخَلْف	retroinguinal space	الحَيَازُ خَلْفَ الأُرْبِيَّة
retro-	سَابِقَةٌ بِمعْنَى الخَلْف	retroinsular	خَلْفَ الجَزِيرَةِ
retro-ocular space	الحَيَازُ خَلْفَ المُقَلَّة	retroiridian	خَلْفَ الفُرْجِيَّة
retro-orbital	خَلْفَ الحِجَاج	retrolabyrinthine	خَلْفَ الثَّيَةِ
retroauricular	خَلْفَ الأُذُن	retrolental, retrolenticular	خَلْفَ العَدَسَةِ
retrobronchial	خَلْفَ القَضَبَات	retrolingual	خَلْفَ اللِّسَان
retrobuccal	خَلْفَ الفَم	retromalar	خَلْفَ الوُجْخَةِ
retrobulbar	1. خَلْفَ البَصَلَةِ 2. خَلْفَ المُقَلَّة	retromammary	خَلْفَ الثَدِيّ
retrobulbar space	الحَيَازُ خَلْفَ المُقَلَّة	retromandibular	خَلْفَ الفَكِّ السُّفْلِيّ
retrocalcaneal	خَلْفَ العُرْقُوب	retromandibular fossa	الحُفْرَةُ خَلْفَ الفَكِّ السُّفْلِيّ
retrocardiac	خَلْفَ القَلْب	retromandibular process	التَّائِيّ خَلْفَ الفَكِّ السُّفْلِيّ
retrocardiac space	الحَيَازُ خَلْفَ القَلْب	retromandibular triangle (retromolar triangle)	المُثَلَّثُ خَلْفَ الفَكِّ السُّفْلِيّ (المُثَلَّثُ خَلْفَ الأَرْحَاء)
retrocaval	خَلْفَ الأَجُوف	retromandibular vein	الْوَرِيدُ خَلْفَ الفَكِّ السُّفْلِيّ
retrocecal	خَلْفَ الأَعْوَر	retromastoid	خَلْفَ الخُشَّاء
retrocecal fossa (recessus retrocecalis)	الحُفْرَةُ خَلْفَ (الرَّدْبُ خَلْفَ الأَعْوَر)	retromaxillary	خَلْفَ الفَكِّ الثُّلُوبِيّ
retrocecal recess	الرَّدْبُ خَلْفَ الأَعْوَر	retromaxillary region	النَّاحِيَةُ خَلْفَ الفَكِّ العُلُوبِيّ
retrocervical	خَلْفَ مُنْتِ الرِّجَم	retromesenteric	خَلْفَ المَسَارِيق
retroclavicular	خَلْفَ التَّرْقُوة	retromolar	خَلْفَ الأَرْحَاء
retrocochlear	خَلْفَ القَوَاقِعَة	retromolar area	البَاحَةُ خَلْفَ الأَرْحَاء
retrocolic	خَلْفَ القولون	retromolar fold	الثَّنِيَّةُ خَلْفَ الأَرْحَاء
retrocollic (nuchal)	قَفَوِيّ	retromolar fossa	الحُفْرَةُ خَلْفَ الرِّحْوِيَّة
retrocostal artery (ramus costalis lateralis arteriae		retromolar pad	الوَسَادَةُ خَلْفَ الأَرْحَاء
thoracicae internae TA)	الشَّهْرِيَّانُ خَلْفَ الصُّلْعِ (الْفَرْعُ	retromolar papilla	الحَلِيمَةُ خَلْفَ الرِّحَى
	الصُّلْعِيّ الْوَحْشِيّ لِلشَّهْرِيَّانِ الصُّدْرِيّ الْغَائِرِ)	retromolar triangle	المُثَلَّثُ خَلْفَ الأَرْحَاء
retrocrural	خَلْفَ السَّاق	retromylohyoid	خَلْفَ العَصَلَةِ الصُّرْسِيَّةِ اللَّامِيَّةِ
retrocuticular fissure	الشَّقُّ خَلْفَ الجُلْدَةِ (لِلسِّنِّ وَفَتِ	retromylohyoid area	البَاحَةُ خَلْفَ العَصَلَةِ الصُّرْسِيَّةِ
	الْإِنْعَارِ)		اللَّامِيَّةِ

retromylohyoid eminence	البارزة خلف العَصَلَة الضَّرْسِيَّة اللَّامِيَّة	Retzius space (retropubic space)	حَيَر ريتزيوس (الحَيَر خلف العانة)
retromylohyoid space	الحَيَر خلف العَصَلَة الضَّرْسِيَّة اللَّامِيَّة	Retzius' lines	خُطوط ريتزيوس
retronasal	خلف الأنف	Retzius's cavity (spatium retropubicum)	جوف ريتزيوس (الحَيَر خلف العانة)
retroparotid	خلف النَّكَفَة	revehent artery (arteriole glomerularis efferens 'A)	الشَّرِين الكُبَيَّي الصَّادِر
retroparotid space	الحَيَر خلف النَّكَفَة	reversed	مَعكُوس
retroptellar	خلف الرِّصْفَة	reversed ductus arteriosus	قناة شَرِيَانِيَّة مَعكُوسَة
retroperitoneal	خلف الصِّفاق	revolute	مُلتَفِّفٌ لِلخَلْف
retroperitoneal lymph sac	الكيس اللَّمْفِيّ خلف الصِّفاق	reward center	مَرَكزُ الثَّواب
retroperitoneal space	الحَيَر خلف الصِّفاق	Rexed laminae	صَفائح ريكسيد (طبقات النخاع)
retropharyngeal space	الحَيَر خلف البلعوم	rhabdoid suture (sutura sagittalis)	الدَّرَزُ المَعِينِي (الدَّرَزُ السَّهْمِي)
retropharynx	البلعوم الخلفي	rhabdosphincter	مَصْرَّة عَضَلِيَّة مُحَطَّطَة
retropleural	خلف الجَنْبَة	rhagades	صدوع
retroposed	مُنزَّاح للخلف	rhagadiform	صَدْعِي الشَّكْل
retroposition (backward displacement)	انزِياح خَلْفِي	rhaphc (raphc)	رِفاء
retroprostatic	خلف البروستاتَة	rhin-	سابقة بمعنى الأنف
retropubic	خلف العانة	rhinal	1. أنْفِي 2. شَمِي
retropubic space	السَّيَر خلف العانة	rhinal fissure	الشَّقَّ الشَّمِيّ
retropyramidal	خلف الهرم	rhinencephalon	الدِّماغ الشَّمِيّ
retrorectal	خلف المُسْتَقِيم	rhinion	النَّحِيرَى (نقطة النِّهاية السُّفلى للدَّرز بَيْنَ المَظْمِنِ الأَنفِيّين)
retrosigmoid	خلف السَّيْنِي	rhino-	سابقة بمعنى الأنف
retrosigmoid anastomosis	التَّعاوُنُ خَلْفَ السَّيْنِيّ	rhinocele (rhinocoele)	بُطْنُ القَصِّ الشَّمِيّ
retrosinus	الجَبِّبُ الخَلْفِيّ (في الشَّعَاء)	rhinopharyngeal (nasopharyngeal)	متعلِّق بالبلعوم الأنْفِيّ
retrosplenial	خلف الطَّحال	rhinopharynx (nasopharynx)	البلعوم الأنْفِيّ
retrosternal	خلف القَصَص	rhizoid (rootlike)	شَبِيهٌ بِالْجَذَرِ؛ جَذْرَانِيّ
retrosymphysial	خلف الارتِّفاق	rhombic	مُعِينِيّ
retrotarsal	1. خَلْفَ الجَفْنِ 2. خَلْفَ الكاحِلِ	rhombic lip	الشَّقَّة المَعِينِيَّة (في الدِّماغِ المُؤَخَّر)
retrotendinous	خلف الوَتَر	rhomboid	مُعِينِيّ
retrothyroid	خلف الدَّرَوِيَّة	rhomboid fossa	الحُفْرَة المَعِينِيَّة (في الدِّماغِ)
retrotonsillar	خلف اللُّوزَة	rhomboid impression of clavicle (impressio ligamenti costoclavicularis)	الانطِباعُ المُعِينِيّ لِلتَّرْقُوَّة (انطِباعُ الرِّباطِ الصَّاعِي التَّرْقَوِيّ)
retrotonsillar fissure	الشَّقَّ خَلْفَ اللُّوزَة	rhomboid ligament of clavicle (ligamentum	
retrotracheal	خلف الرُّغامَى		
retrouterine	خلف الرَّحِمِ		
retrovesical	خلف المثانة		

costoclavicular (الرِّبَّاطُ الْمُعَيَّنِيُّ لِلتَّرْقُوتَةِ (الرِّبَّاطُ الضِّلْعِيُّ)	ridge	حَرْف
الترْقُوتِيّ)	ridge extension	اُمْتِدَادُ الْحَرْفِ
rhomboid ligament of wrist (ligamentum	ridge of humerus	حَرْفُ عَظْمِ الْعَصْدِ
radiocarpeum dorsale) (الرِّبَّاطُ الْمُعَيَّنِيُّ لِلرُّسْغِ (الرِّبَّاطُ	ridge of mandibular neck	حَرْفُ عُنُقِ الْفَكِّ
الكُفْبَرِيِّ الرُّسْغِيِّ الظَّهْرَانِيّ)	ridge of neck of rib (crista colli costae)	حَرْفُ عُنُقِ
rhomboidal مُعَيَّنِيّ	ridge support	الضِّلْعِ (عُرْفُ عُنُقِ الضِّلْعِ)
rhomboideus occipitalis (عضلة)	right	تَدْعِيمُ الْحَرْفِ
rhombomere (neuromere) قَسِيمٌ مُعَيَّنِيّ (قَسِيمٌ عَصَبِيّ)	1. (زاوية) قَائِمَةٌ 2. أَيْمَنُ؛ يُمْنَى 3. صَحِيحٌ	
rhyparia (materia alba) المادَّةُ الْبَيْضَاءُ (فِي النَسِجِ الْعَصَبِيِّ)	right angle	زَاوِيَةٌ قَائِمَةٌ
rib ضِلْعٌ	right auricle of heart	أُذُنَةُ الْأَذِينَ الْأَيْمَنِ
rib notching تَنَلُّمُ الضِّلْعِ	right flexure of colon	الثَنِيَّةُ الْقَوْلُونِيَّةُ الْيُمْنَى
ribbon 1. شَرِيطَةٌ 2. شَرِيطٌ	right heart	الْقَلْبُ الْأَيْمَنُ
ribbon arch قَوْسُ شَرِيطِيَّةٍ	right maxilla	فَكٌّ عُلْوِيٌّ أَيْمَنُ
ribbon of Reil شَرِيطُ رَايِلِ	right surface of heart	السَّطْحُ الْأَيْمَنُ لِلْقَلْبِ
Richet's fascia لِفَافَةٌ رِشِيَّةٍ (فِي الْوَرِيدِ السُّرِّيّ)	right ventricle of heart	البُطْنُ الْقَلْبِيّ الْأَيْمَنُ
rectal شَقَاقِيّ	rima TA [pl. rimae]	مَشَقٌّ لَج: مَشَقَاتُ
rider's bone عَظْمُ الْفُرْسَانِ	rima ani, rima clunium (crena ani)	مَشَقُّ الشَّرَجِ (الثَّق) (الثَّق)



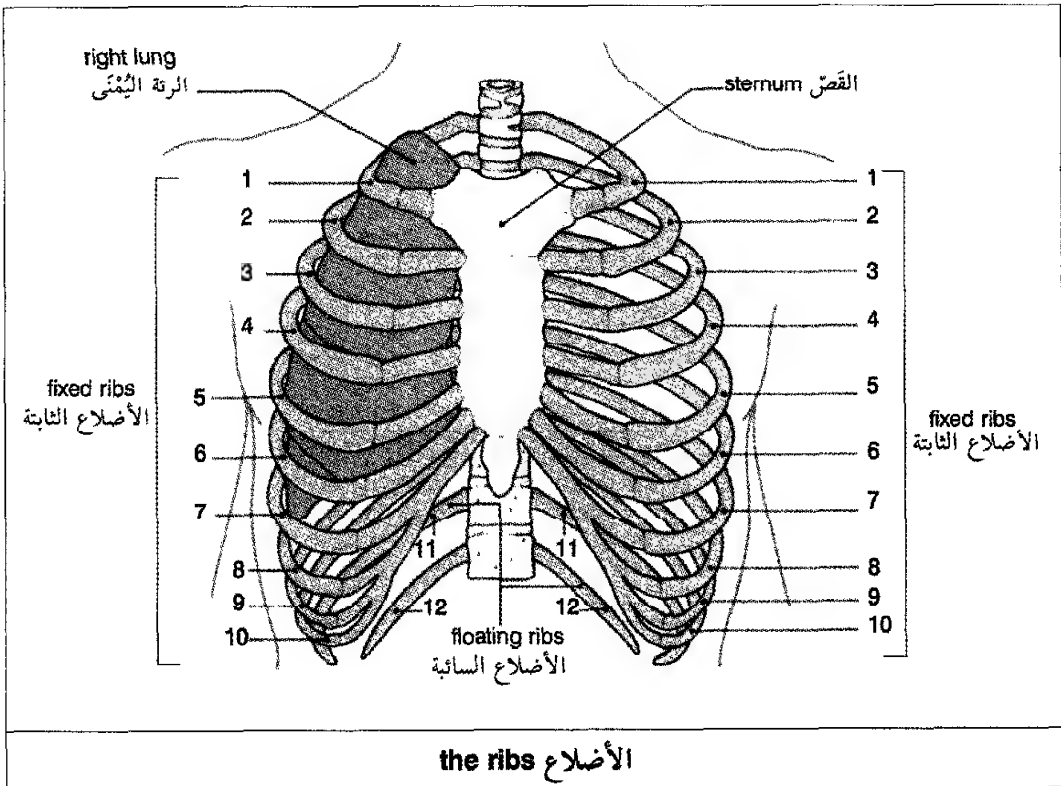

rima cornealis	مَسْقُ الْقَرْنِيَّة
rima glottidis cartilaginea	مَسْقُ الْمِزْمَارِ الْعُضْرُوفِيِّ
rima glottidis membranacea	مَسْقُ الْمِزْمَارِ الْعِشَائِيِّ
rima glottidis TA	مَسْقُ الْمِزْمَارِ
rima oris TA	مَسْقُ الْقَمِّ
rima palpebrarum TA	مَسْقُ الْأَجْفَانِ
rima pudendi TA	مَسْقُ الْفَرْجِ
rima vestibuli TA	مَسْقُ الدَّهْلِيزِ
rima vocalis	الْمَسْقُ التَّصَوِّتِيّ (الْجُزْءُ بَيْنَ الْوِشَائِيِّ لِمَسْقُ الْمِزْمَارِ)

rimae [sing. rima]	مَسَقَات [ف: مَسَق]
rimae cutis	الْمَسَقَاتِ الْجِلْدِيَّة
rimal	مَسْقِيّ
rimose, rimous	مَسْقُوق
rimula	أَشْقُوقَة
ring	حَلَقَة
ring finger	الْبِنْصَر
ring ligament of hip joint (zona orbicularis articulationis coxae)	الرِّبَاطُ الْحَلَقِيّ لِمَفْصِلِ الْوَرَكِ (الْبِنْطَلَة الدَّوْرِيَّة مِنْ مَسْبِلِ الْوَرَكِ)
ring of prepuce	حَلَقَةُ الْقَلْبَة
ringed	حَلَقِيّ الشَّكْل، مُحَلَقَن
ringed hair	شَعْرٌ مُحَلَقَن
Riolan's arch	قَوْسٌ رِيُولَان (قَوْسُ مَسَارِيْقِ الْقَرَارِيْنِ الْمُسْتَعْرِضِ)
risorius muscle	الْعَضَلَةُ الْمُضْحِكَة
rivinian segment	قِطْعَةُ رِيْفِينِيُوس (مِنْ الشَّقِ الطَّبْعِيِّ)
Rivinus incisure	ثُلُمَةُ رِيْفِينُوس (incisura tympanica) (الثَّلْمَةُ الْقَلْبِيَّة)
Rivinus membrane (pars flaccida membranae tympani)	عِشَاءٌ رِيْفِينُوس (الْجُزْءُ الرَّخْوُ لِلْعِشَاءِ الْقَلْبِيِّ)
Rivinus's glands	غُدَدُ رِيْفِينِيُوس (glandula sublinguales) (الْغُدَدُ تَحْتَ اللِّسَانِيَّة)
rivus TA [pl. rivi]	تُرْعَة [ج: تُرْع]
rivus lacrimalis TA	الرُّعَاةُ الدَّمْعِيَّة
riziform	رُزِّيّ الشَّكْل
Robert's ligament	(ligamentum meniscofemorale)

posterior)	رِيَابُظُ رُوبِير (الرِّبَاطُ الْهَلَاكُويُّ الْقَحْظِيّ الْخَلْفِيّ)
Robinson's circle	دَائِرَةُ رُوبِينْسُون (فِي الْبَطْنِ؛ مِنْ تَفَاغُرِ الشَّرَائِينِ الْأَبْهَرِ وَالْحَرَقِيِّ وَالْخَلْطِيِّ وَالْمِيْضِيِّ وَالرَّحْمِيِّ)
Robson's line	خَطُّ رُوبْسُون
Robson's point	نُقْطَةُ رُوبْسُون (نُقْطَةُ مَوْلَمَةٍ عَلَى وَسْطِ وَأَسْفَلِ الْخَطِّ الْمَوْصِلِ بَيْنَ الْحَلْمَةِ الْيَمْنَى وَالسَّرَةِ فِي النِّهَابِ الْمَرَارَةِ)
rod	بُتُوت؛ عَصَا؛ عُود
rod segment	قِطْعَةُ بُتُوتِيَّة
rod sheath (enamel prism sheath)	غِمْدُ النُّبُوتِ (غِمْدُ) الْفُوشُورِ الْمِيْنَائِيِّ
Rohr's layer	طَبَقَةُ رُور (فِي الْمَشِيمَةِ)
Roktansky-Aschoff duct	قَنَاةُ رُوكِتَانْسْكِي - أَشُوف (فِي الْمَرَاةِ)
rolandic	رُولَانْدِيّ (فِي الْمَخِ)
rolandic angle	زَاوِيَّةُ رُولَانْدِيَّة (فِي الدِّمَاغِ)
rolandic region (motor region)	نَاحِيَّةُ رُولَانْدُو (النَّاحِيَّةُ الْحَرَكِيَّة)
Rolando's gelatinous substance	مَادَّةُ رُولَانْدُو الْهَلَالِيَّة
Rolando's line	خَطُّ رُولَانْدُو
Rolando's zone	بِنْطَلَةُ رُولَانْدُو (الْمَمْلَقَةُ الْحَرَكِيَّةُ فِي شَمْرِ الْمَخِ)
Ronne's nasal step	تَدْرُجُ رُونِه الْأَنْفِيّ (تَدْرُجٌ فِي السَّاحَةِ الْبَحْرِيَّةِ الْآفَتِيَّةِ فِي الزَّرْفِ)
roof	سَقْفٌ
roof of mouth	سَقْفُ الْقَمِّ
roof of skull (calvaria)	سَقْفُ الْجُمُجُمَةِ (قُبَّةُ الْخِشْفِ)
roof of tympanum (tegmen tympani)	سَقْفُ الطَّبْلِ (السَّقْفَةُ الْقَلْبِيَّة)
roof plate	الصَّفِيحَةُ السَّقْفِيَّة
root	جَذْرٌ
root apex	قِمَّةُ جَذْرِ السِّنِّ
root canal (of tooth)	نَفَقُ جَذْرِ السِّنِّ
root canal	نَفَقُ الْجَذْرِ
root canal orifice	فُوهَةُ قَنَاةِ الْجَذْرِ
root of arch of vertebra	جَذْرُ قَوْسِ الْفَقْرَةِ
root of clitoris	جَذْرُ الْبَطْرِ
root of lung	جَذْرُ الرِّئَةِ

root of mesentery	جَذْرُ الْمَسَارِقِ	rostrum [pl. rostrums or rostra]	مِنْقَار [ج: مَنَاقِر]
root of nail	جَذْرُ الظُّفْرِ	rostrum of corpus callosum	مِنْقَارُ الْجِسْمِ الثَّقِينِ
root of nose	جَذْرُ الْأَنْفِ	rostrum of spinal lamina	مِنْقَارُ الصَّفِيحَةِ الشُّوكِيَّةِ
root of penis	جَذْرُ الْقَضِيبِ	rostrum of vomer	مِنْقَارُ المِيكَعَةِ
root of the aorta	جَذْرُ الْأَبْهَرِ	rotary	دَوَّار
root of tongue	جَذْرُ اللِّسَانِ	rotary joint (pivot joint)	مَفْصِلٌ دَوَّار (مَفْصِلٌ صَائِرِيّ)
root of tooth	جَذْرُ السِّنِّ	rotation	تَدْوِير
root sheath	غِمْدُ الْجَذْرِ	rotation center	مَرْكَزُ التَّدْوِيرِ
root tip	ذِرْوَةُ الْجَذْرِ	rotator	مُدَوِّرَةٌ (عَضَلَةٌ)
root trunk	جَذْعُ الْجَذْرِ	rotator cuff	كُفَّةُ مُدَوِّرَةٍ
root zone	مِنْطَقَةُ الْجُذُورِ (فِي النِّخَاعِ)	rotatory	تَدْوِيرِيّ
roots bifurcation	انْتِشَاعُ الْجُذُورِ	Rotter's node	عُقْدَةُ رُوتَر (بَيْنَ الْعَضَلَتَيْنِ الصَّدْرِيَّتَيْنِ)
Rosenmuller's body (epoophoron)	جِسْمُ روزنمِيلَر (الْمَبَاضِ)	rotula (patella)	الرَّضْفَةُ
Rosenmuller's cavity (recessus pharyngeus)	جَوْفُ روزنمِيلَر (الرَّذْبُ البُلْعُومِيّ)	rotulad	بَاتَّجَاوِ الرَّضْفَةِ
Rosenmuller's fossa (recessus pharyngeus)	حُفْرَةُ روزنمِيلَر (رَذْبُ البُلْعُومِ)	rotular	رَضْفِيّ
Rosenmuller's gland (1. pars palpebralis glandulae lacrimalis 2. nodi lymphatici inguinalis profundi)	عُقْدَةُ روزنمِيلَر (1. الغُدَّةُ اللَّمْعِيَّةُ الجَفْنِيَّةُ 2. العُقْدَةُ اللَّمْعِيَّةُ الأُرْبِيَّةُ العميقة)	Rouget's bulb (bulb of ovary)	بَصَلَةٌ رُوجِيَّة (بَصَلَةُ المَيْضِ)
Rosenmuller's node (1. pars palpebralis glandulae lacrimalis 2. nodi lymphatici inguinales profundi)	عُقْدَةُ روزنمِيلَر (1. الجزء الجَفْنِيّ مِنَ العُدَّةِ اللَّمْعِيَّةِ 2. العُقْدَةُ اللَّمْعِيَّةُ الأُرْبِيَّةُ العميقة)	Rouget's muscle	عَضَلَةُ رُوجِيَّة (الْجُزْءُ المُدَوَّرُ مِنَ العَضَلَةِ الهَدَبِيَّةِ)
Rosenmuller's valve (plica lacrimalis)	صِمَامُ روزنمِيلَر (الثَّنْبَةُ اللَّمْعِيَّةُ)	rough	خَشِيش
Rosenthal's canal (canalis spiralis modioli TA)	نَقْطُ روزنتال (نَقْطُ عِمَادِ الفَرْقَعَةِ)	rough crest of femur (linea aspera femoris)	الْعُرْفُ الخَشِيشُ لِعَظْمِ الفَخِيزِ (الْخَطُّ الخَشِيشُ لِعَظْمِ الفَخِيزِ)
rostellum [pl. rostellum]	مَنَاقِب [ف: مَنَاقِب]	rough line of femur	الْخَطُّ الخَشِيشُ الفَخِيزِيّ
rostellum [pl. rostellum]	مَنَاقِب [ج: مَنَاقِب] (بَنِيَّةٌ تَشَبُه المَنَاقِبَ)	round	مُدَوَّر
rostrad	مُنَجِّحَةٌ تَحَوُّ الْمِنْقَارِ	round heart	قَلْبٌ مُدَوَّر
rostral	1. مَنَاقِرِيّ 2. بَاتَّجَاوِ الْمِنْقَارِ	round ligament	الرِّبَاطُ المُدَوَّر
rostralis	1. مَنَاقِرِيّ 2. بَاتَّجَاوِ الْمِنْقَارِ	round ligament of acetabulum (ligamentum capitis femoris)	الرِّبَاطُ المُدَوَّرُ لِلْحُقِّ (رِيبَاطُ رَأْسِ الفَخِيزِ)
rostrate	ذُو مَنَاقِر	round ligament of Cloquet (ligamentum capitis costac intra-articulare)	الرِّبَاطُ المُدَوَّرُ لِكُلُوكِهِ (الرِّيبَاطُ دَاخِلَ مَفْصِلِ رَأْسِ الصُّنْعِ)
rostriform	مِنْقَارِيّ الشَّكْلِ	round ligament of femur	الرِّيبَاطُ المُدَوَّرُ لِلْفَخِيزِ
		round ligament of forearm (chorda obliqua)	الرِّيبَاطُ المُدَوَّرُ (الْحَبْلُ المَائِلُ لِلْإِنْشَاءِ بَيْنَ عَظْمَيْ السَّاعِدِ)
		membranae interosseae antebrachii	الرِّيبَاطُ المُدَوَّرُ لِلرَّجَمِ
		round ligament of uterus	النَّافِذَةُ المُدَوَّرَةُ
		round window	وَرِيدُ روزنتال (الزَّرِيدُ)
		Rozenthal's vein (vena basalis)	

	القاعديّ	rugae area	بَاحَةُ الغُضُون (في الحَنَك)
rubro-	سابقة بمعنى أَحْمَر	rugae gastricae	غُضُونُ المَعِدَةِ
rubro-olivary	حَمْرَائِي زَيْتُونِيّ	rugae of scrotum	غُضُونُ الصَّغْنِ
rubro-olivary tract	السَّبِيلُ الحَمْرَائِيّ الزَيْتُونِيّ	rugae of stomach	غُضُونُ المَعِدَةِ
rubrobulbar	حَمْرَائِيّ بَصَلِيّ	rugae of urinary bladder	غُضُونُ المَثَانَةِ
rubrocerebellar	حَمْرَائِيّ مُخَيَخِيّ	rugae of vagina	غُضُونُ المَهِيلِ
rubroreticular	حَمْرَائِيّ شَبَكِيّ	rugae zone	مِنْطَقَةُ الغُضُون (بَاحَةُ الغُضُون) (في الحَنَك)
rubroreticular tract	السَّبِيلُ الحَمْرَائِيّ الشَّبَكِيّ	rugose	مُعْضَن
rubrospinal	حَمْرَائِيّ نُخَاعِيّ	rum nose (rhinophyma)	الْأَنْفُ التَّنِيدِيّ اللَّوْن (يَمَةُ الأنف)
rubrospinal system	الجَمْلَةُ الحَمْرَائِيَّةُ النُّخَاعِيَّةُ	rump	الرُّذَف؛ الكَفَل
rubrospinal tract	السَّبِيلُ الحَمْرَائِيّ النُّخَاعِيّ	Ruysch's glomeruli (glomeruli renis)	كُتَبِيَّات رُوَيْش (كُتَبِيَّات الكَلْيَةِ)
rubrothalamic	حَمْرَائِيّ مِهَادِيّ	Ruysch's membrane (lamina chorioido capillaris)	غِشَاء رُوَيْش (الصَّفِيحَةُ المَشِيمَوِيَّةُ الشَّعِيرِيَّة)
rudimentary	رَدِيم	Ruysch's muscle	عَضَلَةُ رُوَيْش (النَّسِيجُ العَضَلِيّ لِقَاعِ الرِّجَم)
rudimentary bone	عَظْمٌ رَدِيم	Ruysch's tube	أَنْبُوب رُوَيْش (في الحاجز الانْفِي)
rudimentary organ	عُضْوٌ رَدِيم (نَاقِصُ التَّطَوُّر)	Ruysch's tunic (lamina choriocapillaris)	غِلَالَةُ رُوَيْش (الصَّفِيحَةُ المَشِيمَائِيَّةُ الشَّعِيرِيَّة)
rudimentary trochanter	مَدَوَّرٌ رَدِيم	ruyschian membrane (lamina choroidocapillaris)	غِشَاء رُوَيْش (الصَّفِيحَةُ المَشِيمَوِيَّةُ الشَّعِيرِيَّة)
rudimentum TA [pl. rudimenta]	رَدِيم [ج: رَدَائِم]		
ruffed canal (spatia zonularia)	القَنَاقَةُ الطَّوْقِيَّةُ (الْحَزْرُ)		
	التَّطْيِيقِيّ		
ruga	عَضَن		
rugae [sing. ruga]	عُضُون [ف: عَضَن]		

S

S-plasty	رَأَبُ سِنِيّ
SA node (sinoatrial node)	العُقْدَةُ الجَبِيئَةُ الأَدْنِيَّة
saber shin	الظَّنْبُوبُ الضَّالِع
sabot heart (cœur en sabot)	قَلْبٌ مَرْكُوبٌ
sac	كيس
saccate	كيسيّ الشَّكْل؛ مُتَكَيس
sacci [sing. saccus]	أَكْيَاس [ف: كيس]
sacciform	كيسيّ الشَّكْل
sacciform ligament (capsula articularis radioulnaris distalis)	الرِّبَاطُ الكيسيّ الشَّكْل (مِخْفَقَةُ المَفْصِلِ الكُعْبُرِيِّ (الزَّنْدِيِّ القَاصِي)
sacciform recess of articulation of elbow	رَدْبُ مَفْصِلِ المِرْفَقِ الكيسيّ
sacciform recess of distal radioulnar articulation	رَدْبُ المَفْصِلِ الكُعْبُرِيِّ الزَّنْدِيِّ القَاصِي الكيسيّ
saccular	كيسيّ
saccular gland	عُدَّةٌ كيسيَّة
saccular nerve	عَصَبُ الكَيْسِ
saccular spot (macula sacculi)	بُقْعَةُ الكَيْسِ
sacculated	مُكَيسٌ؛ مُتَكَيس
sacculated bladder	مَثَانَةٌ كَيْسِيَّة
sacculation	تَكْيِيس
sacculations of colon (haustra coli)	التَّكْيِيسَات (القُولُونِيَّة (القُلُوبِيَّاتُ القُولُونِيَّة)
saccule	كَيْسٌ
saccule of larynx	الكَيْسُ الحَنَجرِيّ
sacculi [sing. sacculus]	1. كَيْسِيَّات [ف: كَيْس] 2. كَيْسِيَّات
sacculi alveolares TA	الكَيْسِيَّاتُ السُّنِّيَّة
sacculocochlear	كَيْسِيّ قَوَعيّ
sacculocochlear canal	القَنَاءُ الكَيْسِيَّةُ القَوَعيَّة
sacculoutricular	كَيْسِيّ قُرْبِيّ
sacculoutricular canal, sacculoutricular duct	القَنَاءُ الكَيْسِيَّةُ القُرْبِيَّة

sacculus TA [pl. sacculi]	كَيْس [ج: كَيْسَات]
sacculus endolymphaticus	كَيْسُ اللَّفْظِ البَاطِن
sacculus lacrimalis	كَيْسُ الدَّمْع
sacculus laryngis TA	كَيْسُ الحَنَجرَةِ
sacculus proprius	الكَيْسُ المَخْصُوص
sacculus rotundus	الكَيْسُ المُسْتَدِير
sacculus sphaericus	كَيْسٌ كُرُوِيّ
sacculus vestibularis	كَيْسُ الدَّهَلِيز
saccus TA [pl. sacci]	كَيْس [ج: أَكْيَاس]
saccus conjunctivalis TA	الكَيْسُ المُلتَحِجِيّ
saccus endolymphaticus TA	كَيْسُ اللَّفْظِ البَاطِن
saccus lacrimalis TA	كَيْسُ الدَّمْع
saccus vaginalis TA	الكَيْسُ المَهْبِلِيّ
sacrad	بَاطِحَاءُ العَجْز
sacral	عَجْزِيّ
sacral artery	شِرْيَانٌ عَجْزِيّ
sacral bone (os sacrum TA)	عَظْمُ العَجْز
sacral canal	1. القَنَاءُ العَجْزِيّ 2. قَنَاءٌ عَجْزِيّ
sacral cornu	قَرْنٌ عَجْزِيّ
sacral crest (crista sacralis mediana)	العُرْفُ العَجْزِيّ (العُرْفُ الإِنْسِيّ للعَجْز)
sacral flexure of rectum	الثَّنيَةُ العَجْزِيَّةُ لِلْمُسْتَقِيمِ
sacral foramen	ثُقْبَةٌ عَجْزِيَّة
sacral ganglia	العُقْدُ العَجْزِيَّة
sacral hiatus	فُرْجَةٌ عَجْزِيَّة
sacral horn	القَرْنُ العَجْزِيّ
sacral index	المُنْسَبُ العَجْزِيّ
sacral lymphatic plexus	الضَّفِيرَةُ العَجْزِيَّةُ اللَّفْظِيَّة
sacral nerve	عَصَبٌ عَجْزِيّ
sacral parasympathetic nuclei	النُّوى اللَّاَوُدِيَّةُ العَجْزِيَّة
sacral plexus	الضَّفِيرَةُ العَجْزِيَّة
sacral promontory	طَنَتْ العَجْز
sacral region	الْمَاحِيَةُ العَجْزِيَّة

sacral segment	قِطْعَةُ عَجْزِيَّة	sacropubic diameter	الْقَطْرُ الْعَجْزِيُّ الْعَانِي
sacral triangle	المُثَلَّثُ الْعَجْزِيُّ	sacrosciatic	عَجْزِيٌّ إِسْكِي
sacral tuberosity	الأُخْدُونَةُ الْعَجْزِيَّة	sacrospinal	1. عَجْزِيٌّ نُخَاعِي 2. عَجْزِيٌّ شَوْكِي
sacral vein	وَرِيدٌ عَجْزِيٌّ	sacrospinal ligament, sacrospinous ligament	الرِّبَاطُ الْعَجْزِيُّ الشَّوْكِي
sacral vertebra	فِقْرَةٌ عَجْزِيَّة	sacrotransverse	عَجْزِيٌّ مُسْتَعْرِض
sacral vertebrae (vertebrae sacrales TA)	الفِقَرَاتُ الْعَجْزِيَّة	sacrotriberal, sacrotuberous	عَجْزِيٌّ حَدَبِي
sacro-	سَابِقَةٌ بِمَعْنَى الْعَجْزِ	sacrotriberal ligament, sacrotuberous ligament	الرِّبَاطُ الْعَجْزِيُّ الْحَدَبِي
sacroanterior (position)	عَجْزِيٌّ أَمَامِي (وَضْع)	sacrouterine	عَجْزِيٌّ رَحِمِي
sacrococcygeal	عَجْزِيٌّ عُضْصِي	sacrovertebral	عَجْزِيٌّ فِقْرِي
sacrococcygeal artery (arteria sacralis mediana)	السَّرْيَانُ الْعَجْزِيُّ الْعُضْصِي (السَّرْيَانُ الْعَجْزِيُّ النَّاصِف)	sacrovertebral angle	الزَّاوِيَةُ الْعَجْزِيَّةُ الْفَقَارِيَّة
sacrococcygeal articulation (junctura sacrococcygea)	المُفَصِّلُ الْعَجْزِيُّ الْعُضْصِي (المَوْصِلُ الْعَجْزِيُّ TA)	sacrum	العَجْزُ
	(العُضْصِي)	saddle	سَرَج
sacrococcygeal column	الْعَمُودُ الْعَجْزِيُّ الْعُضْصِي	saddle arch	قَوْسُ سَرَجِيَّة الشَّكْل (فِي الْخَنَك)
sacrococcygeal joint	المُفَصِّلُ الْعَجْزِيُّ الْعُضْصِي	saddle articulation, saddle joint (sellar joint)	مَفْصِلُ سَرَجِي
sacrococcygeal notch	الثَّلْمَةُ الْعَجْزِيَّةُ الْعُضْصِيَّة	saddle nose, saddle-back nose	أَنْفٌ سَرَجِي
sacrococcygeal region	النَّاحِيَةُ الْعَجْزِيَّةُ الْعُضْصِيَّة	saddle-shaped arch	قَوْسُ سَرَجِيَّة الشَّكْل (فِي الْخَنَك)
sacrococcygeal synchondrosis (junctura sacrococcygea)	الْإِلْتِحَامُ الْعُضْرُوفِيُّ الْعَجْزِيُّ الْعُضْصِي (sacrococcygea)	sagittal	سَهْمِي
	(المَوْصِلُ الْعَجْزِيُّ الْعُضْصِي)	sagittal crest	الْعُرْفُ السَّهْمِي
sacrococcyx	العُضْصُ (العَجْزُ وَالْعُضْصُ)	sagittal diameter	الْقَطْرُ السَّهْمِي
sacrogenital fold (plica rectouterina)	الطَّيَّةُ الْعَجْزِيَّة	sagittal fissure of liver (fossa sagittalis sinistra hepatis)	الشَّقُّ السَّهْمِيُّ لِلْكَبِدِ (الْمُفْرَةُ السَّهْمِيَّةُ الْيُسْرَى)
	النَّاسِلِيَّةُ (النَّيَّةُ الْمُسْتَقِيمَةُ الرَّجَوِيَّة)		(الْكَبِدِيَّة)
sacroiliac	عَجْزِيٌّ حَرْقَفِي	sagittal fontanelle	البَافُوحُ السَّهْمِي
sacroiliac articulation, sacroiliac joint	المُفَصِّلُ الْعَجْزِيُّ الْحَرْقَفِي	sagittal groove	الثَّلْمُ السَّهْمِي
sacrolumbar	عَجْزِيٌّ قَطْنِي	sagittal plane	المُسْتَوَى السَّهْمِي
sacropelvic	عَجْزِيٌّ حَوْضِي	sagittal section	مَقْطَعٌ سَهْمِي
sacropelvic surface of the ilium	السَّطْحُ الْعَجْزِيُّ الْحَوْضِي لِلْحَرْقَفَةِ	sagittal sinus	الْحَبِيبُ السَّهْمِي
sacroperineal	عَجْزِيٌّ عِجَانِي	sagittal sulcus of frontal bone	الثَّلْمُ السَّهْمِيُّ لِلْعَظْمِ الْجَبَوِي
sacroposterior (position)	عَجْزِيٌّ خَلْفِي (وَضْع)	sagittal sulcus of occipital bone	الثَّلْمُ السَّهْمِيُّ لِلْعَظْمِ الْقَذَائِي
sacropromontory	طَلَفُ الْعَجْزِ	sagittal sulcus of parietal bone	الثَّلْمُ السَّهْمِيُّ لِلْعَظْمِ الْجِدَارِي
sacropubic	عَجْزِيٌّ عَانِي		

sagittal suture	الدَّرَزُ السَّهْوِيّ
sagittalis TA	سَهْوِيّ
sagittalis ossis occipitalis	الْعَظْمُ السَّهْوِيّ لِلْعَظْمِ الْقَذَالِيّ
salient	بَارِز
saliva	لُعَاب
salivary	لُعَابِيّ
salivary center	مَرْكَزُ لُعَابِيّ
salivary gland	غُدَّةُ لُعَابِيَّة

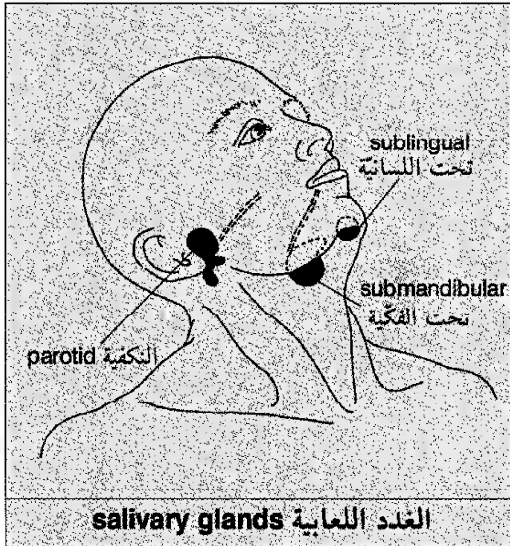

salivation center	مَرْكَزُ الْإِلْعَاب
salivatory	لُعَابِيّ
salivatory duct	قَنَاةُ لُعَابِيَّة
salivatory gland	غُدَّةُ لُعَابِيَّة
salping-	1. سابقة بمعنى البُوقِ الرَّحْمِيّ 2. سابقة بمعنى التَّنْفِيرِ-السَّمْعِيّ
salpingeal	1. يُوقِي (في الرحم) 2. نَفِيرِيّ (في الأذن)
salpingion	التَّنْفِيرِيّ (تقلّة تشريحية على السطح السفلي لِقَمّة المنظم الصبغي)
salpingo-	1. سابقة بمعنى البُوقِ الرَّحْمِيّ 2. سابقة بمعنى التَّنْفِيرِ-السَّمْعِيّ
salpingonasal	نَفِيرِيّ أَنْفِيّ
salpingonasal fold	الطَّيَّةُ النَّفِيرِيَّةُ الْأَنْفِيَّة
salpingopalatal, salpingopalatine	نَفِيرِيّ حَنَكِيّ

salpingopalatine fold	الطَّيَّةُ النَّفِيرِيَّةُ الْحَنَكِيَّة
salpingopharyngeal	نَفِيرِيّ بُلْعُومِيّ
salpingopharyngeal fold	الطَّيَّةُ النَّفِيرِيَّةُ الْبُلْعُومِيَّة
salpingopharyngeal ligament (plica)	الرِّبَاطُ النَّفِيرِيّ الْبُلْعُومِيّ (الثَّيَّةُ النَّفِيرِيَّةُ الْبُلْعُومِيَّة)
salpingopharyngea	الْعَضَلَةُ النَّفِيرِيَّةُ الْبُلْعُومِيَّة
salpingostaphyline	نَفِيرِيّ لَهَاقِيّ
salpinx	بُوق
salpinx auditiva (tuba auditiva)	التَّنْفِير
salpinx uterina (tuba uterina)	البوق
Salus' arch	قَوْسُ سَالْس (قَوْسُ وَرِيدِ الشَّيْبِيَّةِ عِنْدَ غُورِهِ قَوْقُ شِرْيَازِهَا)
salvatella vein	الْوَرِيدُ الْخِنْصَرِيّ
Santorini's canal (ductus pancreaticus accessorius)	قَنَاةُ سَانْتوريني (القَنَاةُ الْبَنَكْرِيَّاتِيَّةُ الْإِضَافِيَّة)
Santorini's cartilage (cartilago cornu culata)	عُضْرُوفُ سَانْتوريني (الْعُضْرُوفُ الْقَرْنِيّ)
Santorini's ligament (ligamentum cricopharyngeum)	رِبَاطُ سَانْتوريني (الرِّبَاطُ الْجَلْفِيّ الْبُلْعُومِيّ)
Santorini's muscle (1. musculus risorius 2. musculus incisurae helices)	عَضَلَةُ سَانْتوريني (1. العَضَلَةُ الصَّحِيكِيَّةُ 2. incisurae helices)
Santorini's plexus (plexus prostaticus)	عَضَلَةُ التَّلَوِيَّةُ الْجَنَارِيَّةُ
Santorini's plexus	صَفِيرَةٌ سَانْتوريني (الصَّفِيرَةُ الْبُرُوسَتَاتِيَّة)
saphena (vena saphena)	صَافِن (الْوَرِيدُ الصَّافِن)
saphenofemoral	صَافِنِيّ فَخْذِيّ
saphenous	صَافِن [ج: عَوَافِن]
saphenous nerve	العَصَبُ الصَّافِن
saphenous opening (hiatus saphenus)	الْفُتْسَةُ الصَّافِنِيَّة (فُرْجَةُ الصَّافِن)
Sappey's ligament	رِبَاطُ سَابِي (البُرْءُ الْقَنِينُ الْقَلْبِيّ بَيْنَ مِحْفَظَةِ الْمَفْصِلِ الصَّدْغِيّ الْفَكَكِيّ)
Sappey's subareolar plexus	صَفِيرَةٌ سَابِي تَحْتَ الْهَالَةِ (صَفِيرَةٌ لَمْفِيَّةٌ تَحْتَ حَلْمَةِ الثَدِيّ)
sarcous	عَضَلِيّ



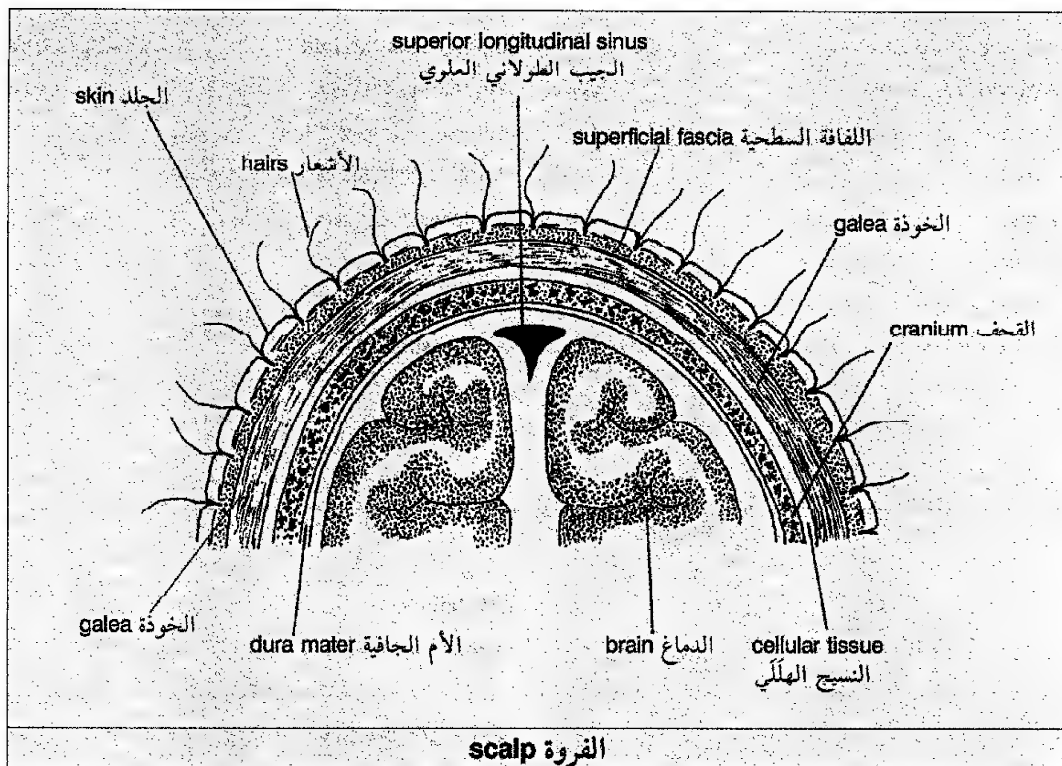

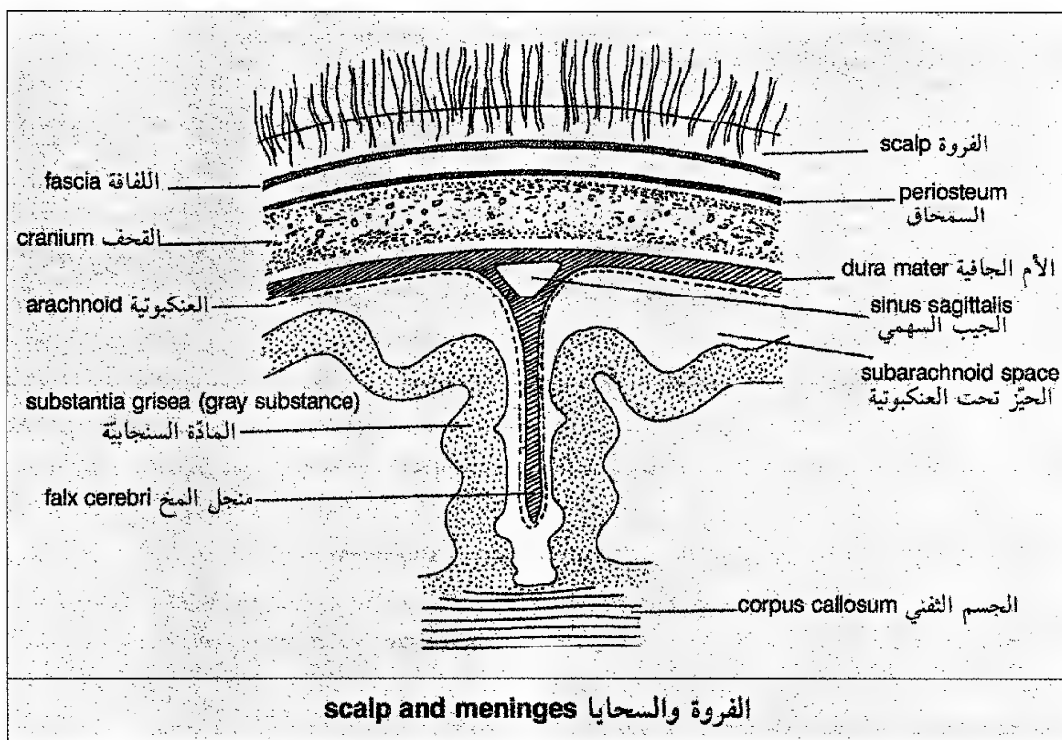

sartorius muscle	العَصَلَةُ الحَيَاطِيَّة	(الظاهرة)
satiety center	مَرْكَزُ الشَّبَع	سابقة بمعنى الزُّورَق؛ القارب
Sattler's layer	طَبَقَةُ سَاتْلَر (طبقة وعائية في المشيمية)	الزُّورَقِي (العَظْمُ الزُّورَقِي) (في القدم)؛ القاريبي (العَظْمُ)
scabbard trachea	رُغَامَى شَبِيهَةٌ بِغَمْدِ السَّيْف	القاريبي (في اليد)
scala TA [pl. scalae]	سِقَالَةٌ [ج: سِقَالَات]	العَظْمُ
scala media	السَّقَالَةُ الوُسْطَى	الزُّورَقِي
scala of Lewenberg	سِقَالَةُ لوفنبرغ	scaphoid bone of hand (os scaphoideum TA)
scala tympani TA	السَّقَالَةُ الطَّبْلِيَّة	العَظْمُ القاريبي
scala vestibuli TA	السَّقَالَةُ الدَّهْلِيَرِيَّة	scaphoid fossa (1. scapha 2. fossa triangularis auriculae)
scalae [sing. scala]	سِقَالَات [ف: سِقَالَة]	الحُفْرَةُ الزُّورَقِيَّة 1. المِصْبَاب 2. الحُفْرَةُ الأُذُنِيَّة (المُتَلَيَّة)
scalariform	سِقَالِي الشَّكْل	scaphoid fossa of sphenoid bone
scalene	أَخْمَعِي	الحُفْرَةُ الزُّورَقِيَّة
scalene fascia (membrana suprapleuralis)	اللِّفَافَةُ	للعَظْمِ الزُّورَقِي
	الأَخْمَعِيَّة (العِشَاءُ فَوْقَ الجَنَّةِ)	الحُفْرَةُ الزُّورَقِيَّة
scalene tubercle (tuberculum musculi scaleni anterioris)	الحُدَيْيَّةُ الأَخْمَعِيَّة (حُدَيْيَّةُ العَصَلَةِ الأَخْمَعِيَّة الأماميَّة)	سَقَائِب [ف: سَقِيَة]
scalenus	العَصَلَةُ الأَخْمَعِيَّة	كَنَفِي أَخْرَمِي
scalp	الفروة	عَظْمُ الكَنَفِ
scaly suture (sutura squamosa)	دَرَزُ حَرَشَفِي (دَرَزُ صَدْفِي)	الْتِهَامَةُ الكَنَفِيَّةُ لِلتَّرْقُوتِ
scapha TA	المِصْبَاب (وَهْدَةٌ فِي صِيَوَانِ الأُذُنِ الظَّاهِرَةِ)	scapular head of triceps brachii muscle (caput longum musculi tricipitis brachii)
scaphion (basis cranii externa)	القَصْصِيْنِي (قَاعَةُ الدُّخْفِ)	الرَّأْسُ الكَنَفِي



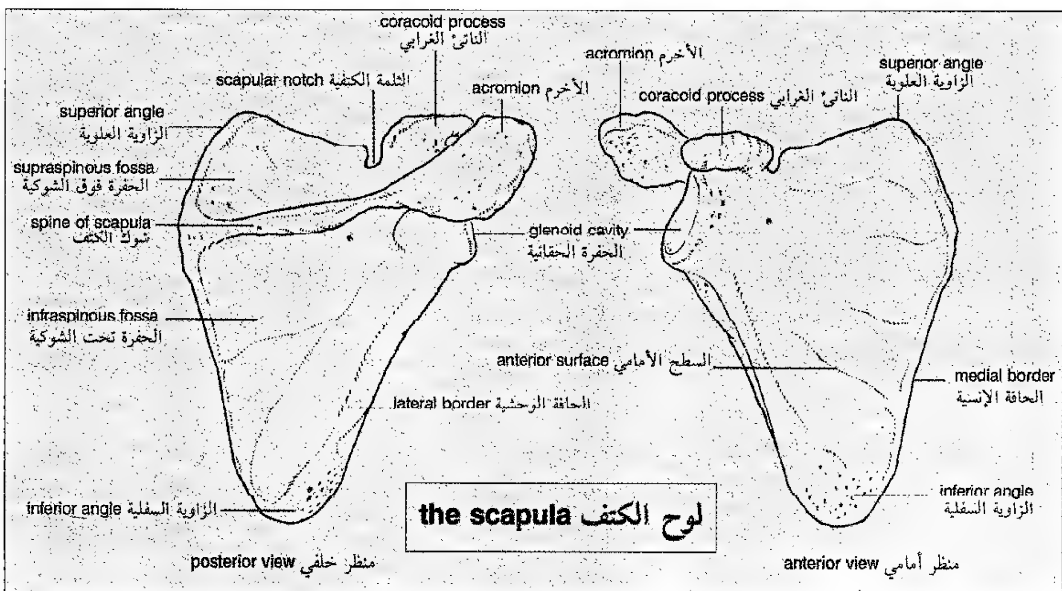

للْعَصَلَةِ الثَّلَاثِيَّةِ الرَّؤُوسِ الْعَضْدِيَّةِ (الرَّأْسُ الطَّوِيلُ لِلْعَصَلَةِ الثَّلَاثِيَّةِ الرَّؤُوسِ الْعَضْدِيَّةِ)	(الْمَنْثَلُ الْفَخْذِيّ)
scapular head of triceps extensor cubiti muscle (caput longum musculi tricipitis brachii) الرَّأْسُ	تَمَنُّصْلُ مِزَابِي
الْكَيْفِيُّ لِلْعَصَلَةِ الثَّلَاثِيَّةِ الرَّؤُوسِ الْبَاسِطَةِ لِلْمَرْفُقِ (الرَّأْسُ الطَّوِيلُ لِلْعَصَلَةِ الثَّلَاثِيَّةِ الرَّؤُوسِ الْعَضْدِيَّةِ)	قَنَاةُ شَلِيم (sinus venosus sclerae TA)
scapular line خَطُّ كَيْفِيّ	(الْحَبِيبُ الْوَرِيدِيّ لِلصُّلْبَةِ)
scapular notch الثُّلْمَةُ الْكَيْفِيَّةُ	عَقْدَةُ شَمِيَّت (الْقِطْعَةُ الْمَغْمَدَةُ مِنَ الْيَلْبِ الْعَصْبِيّ بَيْنَ عَقْدَتَيْ رَانْفِيهِ)
scapular region النَّاحِيَةُ الْكَيْفِيَّةُ	Schmidt-Lanterman segment (medullary segment)
scapular tuberosity of Henle (processus coracoideus scapulae) الْأُخْدُوبَةُ الْكَيْفِيَّةُ لِهَنْلِ (الثَّانِيَةُ الْغُرَابِيُّ لِلْكَيْفِ)	قِطْعَةُ شَمِيَّت لَانْتَرْمَان (قِطْعَةُ نُحَاغِيَّة)
scapuloanterior كَيْفِيّ أَمَامِيّ	Schmorl's node عَقْدَةُ شَمُول (عِيبٌ غَيْرُ مُتَنَظِمٍ فِي حَافَةِ الْفَقْرَةِ)
scapuloclavicular كَيْفِيّ تَرْقُويّ	Schmorl's nodule عَقْدَةُ شَمُول (فِي الصُّورَةِ الشَّعَاعِيَّةِ لِلْمَعْرُوفِ الْفَقْرِي الْمَزَلِقِ)
scapuloclavicular articulation, scapuloclavicular joint الْمَمْصِلُ الْكَيْفِيُّ التَّرْقُويّ	schneiderian membrane (tunica mucosa nasi) غِشَاءُ شَنَايْدِر (الْغِلَاةُ الْمُحَاطِيَّةُ لِلْأَنْفِ)
scapulocoracoid كَيْفِيّ غُرَابِيّ	Schoemaker's line خَطُّ شُومِيَكِر
scapulocostal كَيْفِيّ ضِلْعِيّ	Schultz's bundle (fasciculus longitudinalis dorsalis)
scapulohumeral كَيْفِيّ عَضْدِيّ	حُزْمَةُ شُولْتز (الْحُزْمَةُ الطُّولَانِيَّةُ الظَّهْرَانِيَّةُ)
scapuloposterior كَيْفِيّ خَلْفِيّ	Schultze's tract (semilunar tract) سَبِيلُ شُولْتْسِه (السَّبِيلُ الْهَلَالِيّ)
scapulothoracic كَيْفِيّ صُدْرِيّ	Schultze's bundle (interfascicular fasciculus) حُزْمَةُ شُولْتْسِه (الْحُزْمَةُ بَيْنَ الْحُزْمِ)
scapulothoracic angle الرَّأْيَةُ الْكَيْفِيَّةُ الصَّدْرِيَّةُ	Schwalbe's anterior border ring حَلَقَةُ الْحَافَةِ الْأَمَامِيَّةِ لَشَفَالْبِه (فِي الْعَيْنِ)
scapulovertebral كَيْفِيّ فِقْرِيّ	Schwalbe's fissure (fissura choroidea) شَقُّ شَفَالْبِه (شَقٌّ الْمَشْبُوبِيَّةُ)
scapus TA [pl. scapi] سَقِيْبَةٌ [ج: سَقَائِب]	Schwalbe's line خَطُّ شَفَالْبِه
scapus penis (corpus penis) سَقِيْبَةُ الْقَضِيبِ (جِسْمُ الْقَضِيبِ)	Schwalbe's ring حَلَقَةُ شَفَالْبِه (فِي الْمِينِ)
scapus pili TA سَقِيْبَةُ الشَّمْرَةِ	Schwann's membrane (neurilemma) غِشَاءُ شَفَان (غِمْدُ الْيَلْبِ الْعَصْبِيّ)
Scarpa's fascia لِفَافَةُ سَكَارِبَا (الطَّبَقَةُ الْعَمِيقَةُ مِنَ الْلِفَافَةِ تَحْتَ جِلْدِ الْبَطْنِ)	Schweigger-Seidel sheath غِمْدُ شَفَايْغِر - زَايْدِل (غِمْدُ الْمَرْوَعِ الشَّرِيَانِيَّةِ فِي الطَّحَالِ)
Scarpa's membrane (membrana tympani secundaria) غِشَاءُ سَكَارِبَا (الْغِشَاءُ الطَّبَقِيّ الثَّانِيّ)	sciatic وَرِكِيّ
Scarpa's nerve (nervus nasopalatinus) عَصَبُ سَكَارِبَا (الْعَصَبُ الْأَنْوِي الْحَكِيكِيّ)	sciatic artery (arteria comitans nervi ischiadici)
Scarpa's sheath (fascia cremasterica) غِمْدُ سَكَارِبَا (لِفَافَةُ الْمُسَمَّرَةِ)	الشَّرِيَانُ الْوَرِكِيّ (الشَّرِيَانُ الْمُرَافِقُ لِلْعَصَبِ الْوَرِكِيّ)
Scarpa's shoe حِذَاءُ سَكَارِبَا (لِلْمَعَالِجَةِ تَشَوّهَاتِ الْقَدَمِ)	sciatic bursa of obturator internus muscle الْجِرَابُ الْإِسْكِيّ لِلْعَصَلَةِ الْمُسَيِّدَةِ الْغَائِرَةِ
Scarpa's triangle (trigonum femorale) مَنَثَلُ سَكَارِبَا	sciatic nerve الْعَصَبُ الْوَرِكِيّ

sciatic spine	السَّوْكَةُ الإِسْكِيَّة	scutiform	تُرْسِي الشَّكْل
scissors' dissection	تَشْرِيعٌ بِالْمَقَصِّ	scutula [sing. scutulum]	قُصْبِيَّات [ف: قُصْبِيَّة]
scissura (incisura)	ثَلَمَة	scutular	تُرْسِي
sclera TA [pl. sclerae]	الضَّلْبَة [ث: الضَّلْبَتَان]	scutulum [pl. scutula]	قُصْبِيَّة [ج: قُصْبِيَّات]
scleral	صَلْبِي	scutum	تُرْس
scleral canal	نَقْفُ الضَّلْبَة	scutum pectoris (sternum)	التُّرْسُ الصَّدْرِيّ (القَص)
scleral conjunctiva	مُلْتَحِمَةُ الضَّلْبَة	scyphiform, scyphoid	وُنْجَانِي الشَّكْل
scleral framework	هَيْكَلُ الضَّلْبَة	sebaceous	زُهْيِي
scleral furrow (sulcus sclerae)	تَأَمُّ الضَّلْبَة	sebaceous duct	قَنَاة زُهْوِيَّة
scleral ring	حَلَقَةُ الضَّلْبَة	sebaceous follicle	جُرْب زُهْيِي
scleral spur	وَهَازٌ صَلْبِي	sebaceous horn	قَرْنٌ زُهْيِي
scleroconjunctival	صَلْبِيٌّ مُلْتَحِمِي	sebaceous tubercle (miliun)	دَرَنَةٌ زُهْيِيَّة (دُخْيَنَة)
sclerocornea	الضَّلْبَة وَالْقَرْنِيَّة	Sehileau's hollow	تَجْوِيفٌ سِيْبِلُو (منطقة تحت اللسان)
sclerocorneal	صَلْبِيٌّ قَرْنَوِي	second	ثَانِي
sclerocorneal junction (limbus cornea)	المَوْصِلُ	second head of triceps brachii muscle (caput	
	الْقَرْنَوِي الضَّلْبَوِي (خُوفُ الْقَرْنِيَّة)	laterale musculi tricipitis brachii)	الرَّأْسُ الثَّانِي
scleromeninx (dura mater)	السَّحَاءَةُ الضَّلْبِيَّة (الْأُمُّ الحَافِيَّة)	للْعَصَلَةِ الثَّلَاثِيَّةِ الرَّؤُوسِ الْعَضْدِيَّةِ (الرَّأْسُ الْوَحْشِي لِلْعَصَلَةِ	
scleroskeleton	الهَيْكَلُ الْعَظْمِيّ اللَّيْنِي الْمَنْشَأُ	الثَّلَاثِيَّةِ الرَّؤُوسِ الْعَضْدِيَّةِ)	
sclerotic	تَصَلَّبِي؛ مَتَصَلَّب	second incisor	القَاطِعَةُ الثَّانِيَّة (الرَّبَاعِيَّات [ج: الرَّبَاعِيَّات])
sclerotic coat (the sclera)	الضَّلْبَة	second nerve (optic nerve)	العَصَبُ الْقِحْفِي الثَّانِي
sclerotic mastoid	خَشَاءٌ مُتَصَلَّب		(العَصَبُ الْبَصَرِي)
sclerotic ring	حَلَقَةُ الضَّلْبَة	second premolar	الضَّاحِكَةُ الثَّانِيَّة
scleroticochoroidal canal	النَّقْفُ الضَّلْبَوِي الْمَشِيمَوِي	second ventricle of cerebrum (ventriculus lateralis	
sclerotogenous layer	الطَّبَقَةُ الْمُؤَلِّدَةُ لِلْهَيْكَلِ	cerebri)	الْبَطْنِ الْمُخِّي الثَّانِي (الْبَطْنِ الْمُخِّي الْجَانِبِي)
sclerozone	مَغْرَزُ الْعَصَلَةِ	secondary	ثَانَوِي
scolopsia	دَرَزٌ حَرُوك	secondary auditory area	الْبَاحَةُ السَّمْعِيَّةُ الثَّانَوِيَّة
scrobiculate	مُوَهَّد	secondary bronchi	قَصَبَاتٌ ثَانَوِيَّة
scrobiculus cordis (fossa epigastrica)	الْوَهْدَةُ الْقَلْبِيَّة	secondary choana	الْمَنْعَرُ الثَّانَوِي
	(الْخُفْرَةُ الشُّرُوفِيَّة)	secondary diaphragm (diaphragma urogenitale)	
scrotal	صَفْنِي		الْحِجَابُ الثَّانَوِي (الْحِجَابُ الْبَوْلِي التَّنَاسُلِي)
scrotal ligament of testis (gubernaculum testis)		secondary fissure (fissura secunda cerebelli)	الشَّقُّ
	الرِّبَاطُ الصَّفْنِي لِلْخُصْيَةِ (رَسَنُ الْخُصْيَةِ)		الثَّانَوِي (الشَّقُّ الثَّانَوِي لِلْمَخِيخ)
scrotum	صَفْن	secondary follicle	جُرْبٌ ثَانَوِي
scute	تُرْس	secondary lobule of lung	الْقُصْبُ الرُّئَوِي الثَّانَوِي
scutate (scutiform)	تُرْسِي الشَّكْل	secondary nodule	عُقَيْدَةٌ ثَانَوِيَّة
scutellum	قُصْبِيَّة	secondary palate	الْحَنَكُ الثَّانَوِي

secondary processes	تَوَاتِي ثانَوِيَّة	segmenta hepatis TA	القِطْعُ الكَبِدِيَّة
secondary tympanic membrane	غِشَاء الطَّبْلِ الثَّانَوِيّ	segmenta medullae spinalis TA	القِطْعُ الشَّخَاعِيَّة
secondary villus	زُغَابَةٌ ثانَوِيَّة (في المشيماء)	segmenta renalia TA	القِطْعُ الكُلَوِيَّة
secondary visual area	البَاحَةُ البَصَرِيَّة الثَّانَوِيَّة	segmental	قِطْعِيّ
secondary visual cortex	القِشْرَةُ البَصَرِيَّة الثَّانَوِيَّة	segmental plate	صَفِيحَةٌ قِطْعِيَّة (في الجنين)
secondary vitreous	زُجَاجِيّ ثانَوِيّ	segmental zone	مِنْطَقَةٌ قِطْعِيَّة
secretory	إِفْرَازِيّ	segmentation	تَقْطِيعٌ ؛ تَقْطِيع
secretory capillaries	شُعَيْرَاتُ إِفْرَازِيَّة	segmentation nucleus	نَوَاءُ التَقْطِيع
secretory duct	قَنَاءَةٌ إِفْرَازِيَّة	segmented	مُتَقَطِّعٌ ؛ مُقْطِيع
secretory granules	حَبَبَاتُ إِفْرَازِيَّة	segmented intestine (colon)	الِمَعْيُ الْمُقْطِيع (الْقَوْلُون)
secretory nerve	عَصَبٌ إِفْرَازِيّ	segmenter	مُقْطِيع
secretory piece	الْقِطْعَةُ الإِفْرَازِيَّة	segmentum TA [pl. segmenta]	قِطْعَةٌ [ج: قِطَع]
secretory portions	أَقْسَامٌ مُفَرَّزَةٌ	segmentum arteriale anastomosis arteriovenae	
sectio [pl. sectiones]	تَقْطِيعَةٌ [ج: تَقَاطِيع]	glomeriformis TA	القِطْعَةُ الشَّرْبَانِيَّةُ التَّغَاغِرِيَّةُ الشَّرْبَانِيَّةُ
sectio lateralis	التَقْطِيعَةُ الْوَحْشِيَّة		الْوَرِيدِيَّةُ الْكَبِيَّةُ الشَّكْلُ
sectio mediana	التَقْطِيعَةُ النَّاصِفَةُ	segmentum venosum anastomosis arteriovenae	
section	1. قِطْع 2. مُقْطِيع	glomeriformis TA	القِطْعَةُ الْوَرِيدِيَّةُ التَّغَاغِرِيَّةُ الشَّرْبَانِيَّةُ
sectiones [sing. sectio]	تَقَاطِيع [ف: تَقْطِيعَةٌ]		الْوَرِيدِيَّةُ الْكَبِيَّةُ الشَّكْلُ
sectiones cerebelli	تَقَاطِيعُ الْمُخَيِّح	selene unguium (lunula unguis)	هَلَالُ الظُّفْرِ (مُلِيلُ الظُّفْرِ)
sectiones corporum quadrigeminorum	تَقَاطِيعُ	sella TA [pl. sellae]	سَرْج [ج: سُرُوج]
	الأَجْسَامُ الرَّبَاعِيَّةُ التَّوَائِمُ	sella turcica TA	السَّرْجُ التَّرْكِيّ
sectiones hypothalami	تَقَاطِيعُ الْوِطَاء	sellac	1. سَرْجِيّ 2. سُرُوج
sectiones isthmi	تَقَاطِيعُ الْبَرْزَخ	sellar	سَرْجِيّ
sectiones medullae spinalis TA	تَقَاطِيعُ الشَّخَاع	sellar articulation	مَفْصِلٌ سَرْجِيّ
sectiones pontis TA	تَقَاطِيعُ الْجِسْرِ	sellar joint (saddle joint)	مَفْصِلٌ سَرْجِيّ
sectiones telencephali	تَقَاطِيعُ الدِّمَاغِ الْإِنْتِهَائِيّ	semi-	سَابِقَةٌ بِسْمَى النِّصْفِ ؛ الْجُزْءُ
sectiones thalamencephali TA	تَقَاطِيعُ الدِّمَاغِ	semicanal	مِيزَابَةٌ
	الْمِهَاوِيّ	semicanal of auditory tube	مِيزَابَةُ الْقَمِيرِ
sectiones thalami et metathalami	تَقَاطِيعُ الْمِهَاوِ وَالْمِهَاوِ الثَّالِي	semicanal of humerus	مِيزَابَةُ الْعَضُدِ
Seessel's pocket	جَيْبَةُ سِبْسِيل	semicanal of tensor tympani muscle	مِيزَابَةُ الْمُضَلِّلَةِ
segment	قِطْعَةٌ		الْمُؤْتَرَّةُ لِلطَّبْلَةِ
segment of Rivinus	قِطْعَةُ رِيْفِينُوس (من الشق الطبلي)	semicanales [sing. semicanalis]	مِيزَابَاتُ [ف: مِيزَابَةٌ]
segmenta [sing. segmentum]	قِطَع [ف: قِطْعَةٌ]	semicanalis TA [pl. semicanules]	مِيزَابَةٌ [ج: مِيزَابَاتُ]
segmenta bronchopulmonalia TA	القِطْعُ الْقَصْبِيَّةُ	semicanalis muscoli tensoris tympani TA	مِيزَابَةُ الْعَضَلَةِ الْمُؤْتَرَّةِ لِلطَّبْلَةِ
	الرَّغَوِيَّة	semicanalis tubae auditivae TA	مِيزَابَةُ الْقَمِيرِ

semicartilaginous جُرْزِيّ التَّعْصُرُف
semicircular هِلَالِيّ
 semicircular line of Douglas حَظُّ دَوغلاس الهِلَالِيّ
 semicircular line of frontal bone (linea temporalis ossis frontalis) الحَظُّ الهِلَالِيّ للعَظْمِ الجَبِيهيّ (الحَظُّ الصُّدغيّ للعَظْمِ الجَبِيهيّ)
 semicircular plane of frontal bone (facies temporalis ossis frontalis) السَّطْحُ الهِلَالِيّ للعَظْمِ الجَبِيهيّ (السَّطْحُ الصُّدغيّ للعَظْمِ الجَبِيهيّ)
 semicircular plane of parietal bone للعَظْمِ الجِدَارِيّ
 semicircular plane of squama temporalis السَّطْحُ الهِلَالِيّ للصَّدْفَةِ الصُّدغيّة
semicrista عُرْفُ حُرْفِيّ
semidecussation تَصَالُبُ بَضْفِيّ
semilunar هِلَالِيّ
 semilunar bone (os lunatum TA) العَظْمُ الهِلَالِيّ
 semilunar cusp الشُرْفَةُ الهِلَالِيّة
 semilunar fascia (aponeurosis muscoli bicipitis brachii) اللَّفَافَةُ الهِلَالِيّة (مِغْفَاؤُ العَصَلَةِ ذَاتِ الرَّاسَيْنِ العَضِيّة)
 semilunar fold of conjunctiva الطَّيَّةُ الهِلَالِيّةُ لِلْمُتَّحِمَةِ
 semilunar fold of transversalis fascia الطَّيَّةُ الهِلَالِيّةُ لِلْفَافَةِ الْمُتَّعَرِّضَةِ
 semilunar fossa of ulna (incisura trochlearis ulnae) الحُفْرَةُ الهِلَالِيّةُ لِلزُّنْدِ (الثَّلْمَةُ البَكْرِيّةُ لِلزُّنْدِ)
 semilunar incisure (incisura scapulae) الثَّلْمَةُ الهِلَالِيّةُ (ثَّلْمَةُ الكَيْفِ)
 semilunar incisure of mandible الثَّلْمَةُ الهِلَالِيّةُ لِلْفَكِّ السُّفْلِيّ (ثَّلْمَةُ الْفَكِّ السُّفْلِيّ)
 semilunar incisure of radius (incisura ulnaris radii) الثَّلْمَةُ الهِلَالِيّةُ لِلْكَعْبَرَةِ (الثَّلْمَةُ الزُّنْدِيّةُ لِلْكَعْبَرَةِ)
 semilunar incisure of scapula الثَّلْمَةُ الهِلَالِيّةُ لِلْكَيفِ
 semilunar incisure of sternum (incisura clavicularis sterni) الثَّلْمَةُ الهِلَالِيّةُ لِلْقَصِّ (الثَّلْمَةُ التَّرْقِيّةُ لِلْقَصِّ)

semilunar incisure of tibia (incisura fibularis tibiac) الثَّلْمَةُ الهِلَالِيّةُ لِلزُّنْبُوبِ (الثَّلْمَةُ السَّطَوِيّةُ لِلزُّنْبُوبِ)
 semilunar incisure of ulna (incisura trochlearis ulnae) الثَّلْمَةُ الهِلَالِيّةُ لِلزُّنْدِ (الثَّلْمَةُ البَكْرِيّةُ لِلزُّنْدِ)
 semilunar line الحَظُّ الهِلَالِيّ
 semilunar notch of mandible الثَّلْمَةُ الهِلَالِيّةُ لِلْفَكِّ السُّفْلِيّ
 semilunar notch of scapula الثَّلْمَةُ الهِلَالِيّةُ لِعَظْمِ الْكَيفِ
 semilunar opening of ethmoid bone (hiatus semilunaris) الْفُتْحَةُ الهِلَالِيّةُ لِلْعَظْمِ الْغُرْبَالِيّ (الْفُرْجَةُ الهِلَالِيّةُ)
 semilunar sulcus of radius الثَّلْمُ الهِلَالِيّ الْكُعْبَرِيّ
 semilunar valve صِمَامٌ هِلَالِيّ
 semilunare TA (os lunatum TA) العَظْمُ الهِلَالِيّ
 semimembranous غِشَائِيّةُ النُّصْفِ (عضلة)
 semimembranous muscle العَصَلَةُ الْغِشَائِيّةُ النُّصْفِ
seminal مَنَوِيّ
 seminal canal الْقَنَاةُ الْمَنَوِيّةُ
 seminal capsule (vesicula seminalis) الْمِحْفَظَةُ الْمَنَوِيّةُ (الْحَوِصَلَةُ الْمَنَوِيّةُ)
 seminal colliculus الْأَكِيمَةُ الْمَنَوِيّةُ (في الإحليل)
 seminal crest (colliculus seminalis) الْعُرْفُ الْمَنَوِيّ (الْأَكِيمَةُ الْمَنَوِيّةُ)
 seminal fluid السَّائِلُ الْمَنَوِيّ
 seminal hillock (colliculus seminalis) الْبُرُوزُ الْمَنَوِيّ (الْأَكِيمَةُ الْمَنَوِيّةُ)
 seminal lake الْبَحِيرَةُ الْمَنَوِيّةُ
 seminal tract السَّبِيلُ الْمَنَوِيّ
 seminal vesicle الْحَوِصَلَةُ الْمَنَوِيّةُ
semiferous نَاقِلُ الْمَنِيّ
semiorbicular (semicircular) هِلَالِيّ
semioval بَيْضَاوِيّ
 semioval center الْمَرْكَزُ الْبَيْضَاوِيّ
semipenniform نَضْفِيّةُ الْوَتَرِ (عضلة)
semispinal muscle الْعَصَلَةُ السُّوَكِيّةُ النُّصْفِيّةُ
 semispinal muscle of head الْعَصَلَةُ السُّوَكِيّةُ النُّصْفِيّةُ

	للرأس	sentinel	خافرة
semispinal muscle of neck	العَضَلَةُ الشَّوْكِيَّةُ النُّصْفِيَّةُ	sentinel node	عُقْدَةُ خَافِرَةٍ
	للرَقِيَّةِ	sepaloid	شَبِيهُ الكَأْسِ
semispinal muscle of thorax	العَضَلَةُ الشَّوْكِيَّةُ النُّصْفِيَّةُ	septa [sing. septum]	حَوَاجِزَ [ف: حاجز]
	للصُّدْرِ	septa interalveolaria mandibulae TA	الحَوَاجِزُ بَيْنَ
semisulcus	تَلَمَّ نِصْفِي		أَسْنَانِ الفَكِّ السُّفْلِيِّ
semitendinous	وَتَرِيَّةُ النُّصْفِ (عضلة)	septa interalveolaria maxillae TA	الحَوَاجِزُ بَيْنَ
semitendinous muscle	العَضَلَةُ الوَتَرِيَّةُ النُّصْفِ		أَسْنَانِ الفَكِّ الثُّلَوِيِّ
sense	حِسٌّ؛ حَاسَّةٌ	septa of testis	الحَوَاجِزُ الخُصْوِيَّةُ
sense organs	أَعْضَاءُ الحَوَاسِّ	septal	حَاجِزِي
sensorial	مَحْسِّي	septal area	بَاحَةٌ حَاجِزِيَّةٌ
sensorimotor	جِسْمِي حَرَكَي	septal cartilage	العُضْرُوفُ الحَاجِزِي
sensorimotor area	البَاحَةُ الجِسْمِيَّةُ الحَرَكَيَّةُ	septal cartilage of nose	عُضْرُوفُ الحَاجِزِ الأنْفِيِّ؛
sensorimotor cortex	القَبْشَةُ الجِسْمِيَّةُ الحَرَكَيَّةُ		عُضْرُوفُ الوَتِيرَةِ
sensorium	مَحْسَسٌ [ج: محاسن] 1. مركز عصبي حسي 2. مركز الإحساس بالذات	septal gingiva	اللِّثَةُ الحَاجِزِيَّةُ
		septal nuclei	النُّوَى الحَاجِزِيَّةُ
sensory	جِسْمِي	septal space	خَيَرٌ حَاجِزِي [أسنان]
sensory apparatus (organa sensuum)	أَجْهَرَةُ الحِسِّ (أَعْضَاءُ الحِسِّ)	septate	مُحَوِّجٌ
sensory area	بَاحَةٌ حِسِّيَّةٌ	septation	1. تَحَوُّجٌ 2. حَاجِزٌ
sensory center	مَرْكَزٌ جِسْمِي	septiform	حَاجِزِي الشَّكْلِ
sensory circle	دَائِرَةٌ حِسِّيَّةٌ	septile	حَاجِزِي
sensory cortex	القَبْشَةُ الحِسِّيَّةُ	septo-	سَابِقَةٌ بِمعْنَى حَاجِزِي
sensory nerve	عَصَبٌ جِسْمِي	septomarginal	هَامِشِي حَاجِزِي
sensory neuron	عَصْبُونٌ جِسْمِي	septomarginal fasciculus	الحُزْمَةُ الحَاجِزِيَّةُ الهَامِشِيَّةُ
sensory nucleus	نَوَاءٌ حِسِّيَّةٌ	septomarginal tract	السَّبِيلُ الحَاجِزِي الهَامِشِي
sensory receptor	مُسْتَقْبَلٌ حِسِّيَّةٌ	septonasal	مَتَعَلِقٌ بِحَاجِزِ الأنْفِ؛ وَتِيرِي
sensory region	نَاحِيَّةٌ حِسِّيَّةٌ	septula [sing. septulum]	حَوَاجِزَاتُ [ف: حَوَاجِز]
sensory root of ciliary ganglion	الجَذَرُ الجِسْمِيُّ للعُقْدَةِ الِهَدْيِيَّةِ	septula testis TA	حَوَاجِزَتُ الخُصْيَةِ
		septulum [pl. septula]	حَوَاجِزُ [ج: حَوَاجِزَات]
sensory root of spinal nerve	الجَذَرُ الجِسْمِيُّ للعَصَبِ النُّخَاعِيِّ	septum TA [pl. septa]	حَاجِزٌ [ج: حَوَاجِز]
		septum alveoli	الحَاجِزُ السُّنْخِي
sensory root of trigeminal nerve	الجَذَرُ الجِسْمِيُّ للعَصَبِ الثَّلَاثِيِّ التَّوَائِمِ	septum atriorum cordis	الحَاجِزُ بَيْنَ الأَدْنَيْنِ
		septum atrioventriculare cordis TA	الحَاجِزُ الأَدْنِي
sensory system	الجِهَارُ الجِسْمِي		البُطْنِيَّةُ القَلْبِيَّةُ
sensory tract	سَبِيلٌ جِسْمِي	septum auricularum	الحَاجِزُ بَيْنَ الأَدْنَيْنِ
		septum bulbi urethrae	حَاجِزُ بَصَلَةِ الإِخْلِيلِ

septum canalis musculotubarii TA	حَاجِزُ النَّقِيِّ	الْخَلْفِيُّ بَيْنَ الْعَضَلَاتِ الشَّظْوِيَّةِ
	التَّنْفِرِيُّ الْعَضَلِيُّ	الْحَاجِزُ بَيْنَ الْجُذُورِ (السَّيَّةِ)
septum cartilagineum nasi	الْحَاجِزُ الْعُضْرُوفِيُّ	الْحَاجِزُ بَيْنَ
	لِلْأَنْفِ	الْبُطْنَيْنِ
septum cervicale intermedium TA	الْحَاجِزُ الرَّقَبِيُّ	septum linguae TA
	الْمُتَوَسِّطُ	الْحَاجِزُ اللِّسَانِيُّ
septum clitoridis	الْحَاجِزُ الْبُطْرِيُّ	septum lucidum TA
		الْحَاجِزُ الشَّفَافُ (فِي الدِّمَاغِ)
septum corporum cavernosorum clitoridis TA		septum medianum dorsale
	حَاجِزُ الْجِسْمِ الْكَهْفِيِّ لِلْبُطْرِ	الْحَاجِزُ النَّاصِفُ الظَّهْرَانِيّ
septum femorale (Cloqueti), septum femorale TA		(لِلنَّخَاعِ)
	الْحَاجِزُ الْفَرْسِيُّ (لِكُلُوكِهِ)	septum medianum posterius TA
septum glandis penis TA	الْحَاجِزُ الْحَشْفِيُّ	الْحَاجِزُ النَّاصِفُ
septum interatriale cordis TA	الْحَاجِزُ بَيْنَ الْأَذْيَيْنِ	الْخَلْفِيُّ (لِلنَّخَاعِ)
septum intermusculare anterius cruris	الْحَاجِزُ	الْحَاجِزُ الْمَنْصَفِيُّ
	الْأَمَامِيُّ بَيْنَ عَضَلَاتِ السَّاقِ	الْحَاجِزُ
septum intermusculare anterius fibulare	الْحَاجِزُ	septum musculare ventriculorum cordis
	الْأَمَامِيُّ بَيْنَ الْعَضَلَاتِ الشَّظْوِيَّةِ	الْعَضَلِيُّ بَيْنَ الْبُطْنَيْنِ
septum intermusculare brachii laterale TA		septum nasi TA
	الْحَاجِزُ الْوُخْشِيُّ سَنَ عَضَلَاتِ الْعَضْدِ	الْحَاجِزُ الْأَنْفِيُّ
septum intermusculare brachii mediale TA		septum nasi osseum TA
	الْحَاجِزُ الْإِنْسِيُّ بَيْنَ عَضَلَاتِ الْعَضْدِ	الْحَاجِزُ الْعَظْمِيُّ لِلْأَنْفِ،
septum intermusculare cruris anterius TA	الْحَاجِزُ	الْوَتِيرَةُ الْعَظْمِيَّةُ
	الْأَمَامِيُّ بَيْنَ عَضَلَاتِ السَّاقِ	septum of auditory tube
septum intermusculare cruris posterius TA		حَاجِزُ التَّمِيرِ
	الْحَاجِزُ الْخَلْفِيُّ بَيْنَ عَضَلَاتِ السَّاقِ	septum of frontal sinuses
septum intermusculare femoris laterale TA		الْحَاجِزُ بَيْنَ الْجَبِينِ
	الْحَاجِزُ الْوُخْشِيُّ بَيْنَ عَضَلَاتِ الْفَخْذِ	الْجَنْهَيْنِ
septum intermusculare femoris mediale TA		septum of glans penis
	الْحَاجِزُ الْإِنْسِيُّ بَيْنَ عَضَلَاتِ الْفَخْذِ	الْحَاجِزُ الْحَشْفِيُّ
septum intermusculare humeri laterale	الْحَاجِزُ	septum of musculotubal canal
	الْوُخْشِيُّ بَيْنَ عَضَلَاتِ الْعَضْدِ	حَاجِزُ الْقَنَاةِ الْعَضَلِيَّةِ
septum intermusculare humeri mediale	الْحَاجِزُ	التَّنْفِرِيَّةُ
	الْإِنْسِيُّ بَيْنَ عَضَلَاتِ الْعَضْدِ	septum of scrotum
septum intermusculare posterius cruris	الْحَاجِزُ	الْحَاجِزُ الصَّمْنِيُّ
	الْخَلْفِيُّ بَيْنَ عَضَلَاتِ السَّاقِ	الْحَاجِزُ بَيْنَ الْجَبِينِ
septum intermusculare posterius fibulare	الْحَاجِزُ	الْوَتِيدَيْنِ
	الْحَاجِزُ	septum of tongue (septum TA linguae)
		الْحَاجِزُ
		اللِّسَانِيّ
		septum of ventricles of heart
		الْحَاجِزُ بَيْنَ الْبُطْنَيْنِ
		septum orbitale TA
		الْحَاجِزُ الْحَاجِجِيُّ
		septum pellucidum TA
		الْحَاجِزُ الشَّفَافُ (فِي الدِّمَاغِ)
		septum penis TA
		الْحَاجِزُ الْقَضِييُّ
		septum precommissurale TA
		الْحَاجِزُ أَمَامَ الصُّوَارِ
		(فِي الدِّمَاغِ)
		septum rectovaginale TA
		الْحَاجِزُ الْمُسْتَقِيمِيُّ
		الْمَهْبَلِيِّ
		septum rectovesicale TA
		الْحَاجِزُ الْمُسْتَقِيمِيُّ الْمَثَانِيّ

septum sinuum frontaliū	الْحَاجِزُ بَيْنَ الْجَبِينِ الْجَبِينِ	(زائِدَةُ الْخُصْبَةِ) مُسْتَقْبِلَةٌ لَا طَلَّةَ	sessile receptor	هَلْبَةٌ (الْهَلْبُ: ما غلظ وصلب من الشعر)
septum sinuum sphenoidalium TA	الْحَاجِزُ بَيْنَ الْجَبِينِ الْوَتِيدَيْنِ	[ج: هَلْب] هَلْبٌ	seta (bristle) [pl. setae]	هَلْبَةٌ (الْهَلْبُ: ما غلظ وصلب من الشعر)
septum ventriculorum cordis	الْحَاجِزُ بَيْنَ الْبُطَيْنِ	هَلْب [ف: هَلْبَة]	setae [sing. seta]	هَلْبٌ [ف: هَلْبَة]
sera [sing. serum]	مُصُول [ف: مَصْل]	هَلْبِي الشَّكْل	setaceous	أَهْلَب
sero-	سابقة بمعنى مَصْلِي	هَلْبِيَّة (بنيّة شعريّة دقيقة)	setiferous	هَلْبِيَّة السَّاعِ (العَصَبُ الْوَجْهِي)
seromembranous	مَصْلِي غِشَائِي	جِنْس؛ تَنَاسُل	setula	عَضْوُ تَنَاسُلِي
seromucoid (seromucous)	مَصْلِي مُخَاطِي	مَرْكَزُ السُّلُوكِ الْجِنْسِي	seventh nerve (nervus facialis)	نَوَاطِلِيَّة
seromucus	مَصَاط؛ مَخَاط مَصْلِي	جَدَل	sex	جَدَلُ الْعَضْد (جِنْسُ)
seromuscular	متعلق بالطبقتين المَصْلِيَّةِ وَالْعَضَلِيَّةِ (لِلأَمْعَاءِ)	جَدَلُ الْعَضْدِ الْوَتِيدِ (جِنْسُ)	sex organ	جَدَلُ الْعَضْدِ الْوَتِيدِ (جِنْسُ)
serosa	1. المَصْلِيَّة [ج: المَصْلِيَّات] 2. المَشِيمَاءُ	جَدَلُ الْعَضْدِ الْوَتِيدِ (جِنْسُ)	sex behavior center	جَدَلُ الْعَضْدِ الْوَتِيدِ (جِنْسُ)
serosal	1. مَصْلِي؛ متعلق بالمَصْلِيَّة 2. متعلق بالمَشِيمَاءِ	جَدَلُ الْعَضْدِ الْوَتِيدِ (جِنْسُ)	shadow nucleus	جَدَلُ الْعَضْدِ الْوَتِيدِ (جِنْسُ)
serosal fold	طَيَّة مَصْلِيَّة	جَدَلُ الْعَضْدِ الْوَتِيدِ (جِنْسُ)	shaft	جَدَلُ الْعَضْدِ الْوَتِيدِ (جِنْسُ)
serosynovial	مَصْلِي زَلِيلِي	جَدَلُ الْعَضْدِ الْوَتِيدِ (جِنْسُ)	shaft of humerus (corpus humeri)	جَدَلُ الْعَضْدِ الْوَتِيدِ (جِنْسُ)
serous	مَصْلِي	جَدَلُ الْعَضْدِ الْوَتِيدِ (جِنْسُ)	shaft of metacarpal bone (corpus ossis metacarpalis)	جَدَلُ الْعَضْدِ الْوَتِيدِ (جِنْسُ)
serous canal (lymphatic capillary)	قَنَاة مَصْلِيَّة (شُعْرَة لَمْفِيَّة)	جَدَلُ الْعَضْدِ الْوَتِيدِ (جِنْسُ)	shaft of metatarsal bone (corpus ossis metatarsalis)	جَدَلُ الْعَضْدِ الْوَتِيدِ (جِنْسُ)
serous cavity	جَوْف مَصْلِي	جَدَلُ الْعَضْدِ الْوَتِيدِ (جِنْسُ)	shaft of penis (corpus penis)	جَدَلُ الْعَضْدِ الْوَتِيدِ (جِنْسُ)
serous coat (tunica serosa)	الغِلَافَةُ الْمَصْلِيَّة	جَدَلُ الْعَضْدِ الْوَتِيدِ (جِنْسُ)	shaft of phalanx of fingers (corpus phalangis digitorum manus)	جَدَلُ الْعَضْدِ الْوَتِيدِ (جِنْسُ)
serous fold	طَيَّة مَصْلِيَّة	جَدَلُ الْعَضْدِ الْوَتِيدِ (جِنْسُ)	shaft of phalanx of toes (corpus phalangis digitorum pedis)	جَدَلُ الْعَضْدِ الْوَتِيدِ (جِنْسُ)
serous ligament	رِبَاط مَصْلِي	جَدَلُ الْعَضْدِ الْوَتِيدِ (جِنْسُ)	shaft of radius (corpus radii)	جَدَلُ الْعَضْدِ الْوَتِيدِ (جِنْسُ)
serous membrane (tunica mucosa)	غِشَاء مَصْلِي	جَدَلُ الْعَضْدِ الْوَتِيدِ (جِنْسُ)	shaft of rib (corpus costae)	جَدَلُ الْعَضْدِ الْوَتِيدِ (جِنْسُ)
	(الغِلَافَةُ الْمَصْلِيَّة)	جَدَلُ الْعَضْدِ الْوَتِيدِ (جِنْسُ)	shaft of tibia (corpus tibiae)	جَدَلُ الْعَضْدِ الْوَتِيدِ (جِنْسُ)
serous tunic	الغِلَافَةُ الْمَصْلِيَّة	جَدَلُ الْعَضْدِ الْوَتِيدِ (جِنْسُ)	shaft of ulna (corpus ulnae)	جَدَلُ الْعَضْدِ الْوَتِيدِ (جِنْسُ)
serrated	مَشَارِي؛ مَشْرَشَر	جَدَلُ الْعَضْدِ الْوَتِيدِ (جِنْسُ)	shallow	صَحْل
serrated suture	دَرَز مَشْرَشَر	جَدَلُ الْعَضْدِ الْوَتِيدِ (جِنْسُ)	shallow cavity	تَجْوِيف صَحْل
serration	تَشْرَشُر	جَدَلُ الْعَضْدِ الْوَتِيدِ (جِنْسُ)	sharp	حَاد
serratus (serrated)	وَشَاوِي؛ مَشْرَشَر	جَدَلُ الْعَضْدِ الْوَتِيدِ (جِنْسُ)		
serum	مَصْل	جَدَلُ الْعَضْدِ الْوَتِيدِ (جِنْسُ)		
sesamoid	سَمْسِمَانِي (عَظْم صَغِير)	جَدَلُ الْعَضْدِ الْوَتِيدِ (جِنْسُ)		
sesamoid cartilage of larynx	عُضْرُوفُ الْحَنَاجِرَةِ	جَدَلُ الْعَضْدِ الْوَتِيدِ (جِنْسُ)		
sesamoid cartilage of vocal ligament	السَّمْسِمَانِي	جَدَلُ الْعَضْدِ الْوَتِيدِ (جِنْسُ)		
	الْعُضْرُوفُ	جَدَلُ الْعَضْدِ الْوَتِيدِ (جِنْسُ)		
	السَّمْسِمَانِي لِلرِّبَاطِ الصَّوْتِي	جَدَلُ الْعَضْدِ الْوَتِيدِ (جِنْسُ)		
sessile	لَا طِي	جَدَلُ الْعَضْدِ الْوَتِيدِ (جِنْسُ)		
sessile hydatid (appendix testis)	كَيْسَة عُدَارِيَّة لَا طَلَّةَ	جَدَلُ الْعَضْدِ الْوَتِيدِ (جِنْسُ)		

sharp dissection	تَشْرِيعٌ حَادٌّ
sharp line	خَطٌّ حَادٌّ
shearing cusp	شُرْفَةٌ قَاصِمَةٌ [أسنان]
sheath	غِمْدٌ
sheath of eyeball (vagina bulbi)	غِمْدُ الْمُقْلَةِ
sheath of Henle (connective tissue sheath of Henle)	غِمْدُ هِنْلِي (الغِمْدُ النَسِيجِيُّ الضَّامُّ لِهِنْلِي)
sheath of Hertwig (root sheath)	غِمْدُ هِيرْتْوِيغ (غِمْدُ الجَذْرِ)
sheath of Key and Retzius (endoneurium)	غِمْدُ كاي وَرَيْتْزِيوس (غِمْدُ اللَّيْفِ العَصَبِيِّ)
sheath of plantar tendon of long peroneal muscle	غِمْدُ الوَتَرِ الْأَخْمَصِيِّ لِلْعَصَلَةِ الشَّطْوِيَّةِ الطَّوِيلَةِ
sheath of rectus abdominis muscle	غِمْدُ الْعَصَلَةِ الْمُسْتَقِيمَةِ الْبَطْنِيَّةِ
sheath of Schwann (neurilemma)	غِمْدُ شِوان (غِمْدُ اللَّيْفِ العَصَبِيِّ)
sheath of styloid process	غِمْدُ النَّاتِيءِ الْإِزْبِيِّ
sheath of optic nerve	غِمْدُ الْعَصَبِ الْبَصَرِيِّ
sheathing	مُغَمِّدٌ؛ غِمْدِيٌّ
sheathing canal	الْقَنْقُ الْغِمْدِيٌّ
shin bone (tibia), shinbone	الظَّنْبُوبُ
shock organ	حُضْرُ الصَّعْدَةِ
short	قَصِيرٌ
short bone	عَظْمٌ قَصِيرٌ
short crus of incus	السَّاقُ الْقَصِيرَةُ لِلْمَسْنَدَانِ
short gyri of insula	التَّلَافِيْفُ الْقَصِيرَةُ لِلْجَزِيرَةِ
short head of biceps brachii muscle	الرَّأْسُ الْقَصِيرُ لِلْعَصَلَةِ ذَاتِ الرَّأْسَيْنِ الْعَضْدِيَّةِ
short head of biceps femoris muscle	الرَّأْسُ الْقَصِيرُ لِلْعَصَلَةِ ذَاتِ الرَّأْسَيْنِ الْفَخْذِيَّةِ
short head of biceps flexor cruris muscle (caput breve musculi bicipitis femoris)	الرَّأْسُ الْقَصِيرُ لِلْعَصَلَةِ ذَاتِ الرَّأْسَيْنِ الْمُثْنِيَّةِ لِلْفَخْذِ (الرَّأْسُ الْقَصِيرُ لِلْعَصَلَةِ ذَاتِ الرَّأْسَيْنِ الْفَخْذِيَّةِ)

short head of biceps flexor cubiti muscle (caput breve musculi bicipitis brachii)	الرَّأْسُ الْقَصِيرُ لِلْعَصَلَةِ (الرَّأْسُ الْقَصِيرُ لِلْعَصَلَةِ ذَاتِ الرَّأْسَيْنِ الْمُثْنِيَّةِ لِلْمِرْفَقِ (الرَّأْسُ الْقَصِيرُ لِلْعَصَلَةِ ذَاتِ الرَّأْسَيْنِ الْعَضْدِيَّةِ)
short head of coracoradialis muscle (caput breve musculi bicipitis brachii)	الرَّأْسُ الْقَصِيرُ لِلْعَصَلَةِ الْغُرَابِيَّةِ الْكُعْبُرِيَّةِ (الرَّأْسُ الْقَصِيرُ لِلْعَصَلَةِ ذَاتِ الرَّأْسَيْنِ الْعَضْدِيَّةِ)
short head of triceps brachii muscle (caput mediale musculi tricipitis radii)	الرَّأْسُ الْقَصِيرُ لِلْعَصَلَةِ الثَّلَاثِيَّةِ الرَّؤُوسِ الْعَضْدِيَّةِ (الرَّأْسُ الْقَصِيرُ لِلْعَصَلَةِ الثَّلَاثِيَّةِ الرَّؤُوسِ الْعَضْدِيَّةِ)
short head of triceps extensor cubiti muscle	الرَّأْسُ الْقَصِيرُ لِلْعَصَلَةِ الثَّلَاثِيَّةِ الرَّؤُوسِ الْبَاسِطَةِ لِلْمِرْفَقِ
short head of triceps femoris muscle (musculus adductor brevis)	الرَّأْسُ الْقَصِيرُ لِلْعَصَلَةِ الثَّلَاثِيَّةِ الرَّؤُوسِ الْفَخْذِيَّةِ (الْعَصَلَةُ الْمُقَرَّبَةُ الصَّغِيرَةُ)
short lateral ligament	الرِّبَاطُ الْوَحْشِيُّ الْقَصِيرُ
short plantar ligament (ligamentum calcaneocuboidcum plantare)	الرِّبَاطُ الْأَخْمَصِيُّ الْقَصِيرُ (الرِّبَاطُ الْعَقَبِيُّ التَّرْدِي الْأَخْمَصِيُّ)
short root of ciliary ganglion	الْجَذْرُ الْقَصِيرُ لِلْعُقْدَةِ الْهَدْيِيَّةِ
short-wave infrared	تَمَتُّ السَّمَرَاءِ الْقَصِيرَةُ الْمَوْجَاتِ
shoulder	كَتِفٌ
shoulder blade (scapula)	أَرُوحُ الْكَتِفِ (عَظْمُ الْكَتِفِ)
shoulder girdle	الْحِزَامُ الْكَتِفِيُّ
shoulder joint (articulatio humeri)	مَفْصِلُ الْكَتِفِ (مَفْصِلُ الْعُضْدِ)
Shrapnell's membrane (pars flaccida membranæ tympani)	غِشَاءُ شَرَابِنِيل (الْجُزْءُ الرَّخْوُ مِنَ الْغِشَاءِ الطَّبْلِيِّ)
shreds	شَرَائِد (أَشْرَطَةٌ طَوِيلَةٌ وَوَدِيعَةٌ)
shunt	تَحْوِيلَةٌ
sial-	سَائِقَةٌ لِمَعْنَى لُعَابٍ
sialaden	عُدَّةٌ لُعَابِيَّةٌ
sibling	شَقِيقٌ
Sibson's aponeurosis (membrana suprapleuralis TA)	سِفْشَاقُ سِيْسون (الْغِشَاءُ فَوْقَ الْجَنْبَةِ)

Sibson's fascia (membrana suprapleuralis) **لِفَافَةُ**

سيسون (الغشاء فوق الجنبية)

Sibson's furrow **تَلَمُّ سِيسُون** (الحافة السفلية للعضلة الصدرية الكبيرة)

Sibson's groove **تَلَمُّ سِيسُون** (تَلَمُّ العَضَلَةِ الصَّدْرِيَّةِ الْكَبِيرَةِ)

Sibson's vestibule (vestibule of aorta) **دِهْلِيْزُ سِيسُون** (الدَّهْلِيْزُ الْأَبْهَرِيُّ)

side **جَانِب**

Siemerling's nucleus **نَوَأةُ سِيمِرْلِنْغ** (للغصب المحرك للعين)

sigma angle **زَاوِيَةُ سِغْمَا** (في الثَّجْمِيَّةِ)

sigmoid **السِّيْمِيَّ** (جزء من القولون)

sigmoid cavity of radius (incisura ulnaris radii)

الجَوْفُ السِّيْمِيَّ لِلْكَعْبَرَةِ (الثَّلْمَةُ الرَّئْدِيَّةُ لِلْكَعْبَرَةِ)

sigmoid flexure of colon **الْفَلْجَةُ السِّيْمِيَّةُ لِلْقَوْلُونِ**

sigmoid fossa (sulcus sinus transversi) **الحُفْرَةُ السِّيْمِيَّةُ** (تَلَمُّ الحَبِيبِ الْمُشْتَرِكِ)

sigmoid fossa of temporal bone (sulcus sinus

sigmoidei ossis temporalis) **الحُفْرَةُ السِّيْمِيَّةُ لِلْعَظْمِ**

الضَّدْعِيَّ (تَلَمُّ الحَبِيبِ السِّيْمِيَّ لِلْعَظْمِ الضَّدْعِيَّ)

sigmoid fossa of ulna (incisura trochlearis ulna)

الحُفْرَةُ السِّيْمِيَّةُ لِلزَّنْدِ (الثَّلْمَةُ الْبَكْرِيَّةُ لِلزَّنْدِ)

sigmoid groove of temporal bone **تَلَمُّ الحَبِيبِ السِّيْمِيَّ** لِلْعَظْمِ الضَّدْعِيَّ

sigmoid incisure of mandible **الثَّلْمَةُ السِّيْمِيَّةُ لِلْفَكِّ** السُّفْلِيِّ

sigmoid incisure of ulna (incisura trochlearis

ulnae) **الثَّلْمَةُ السِّيْمِيَّةُ لِلزَّنْدِ** (الثَّلْمَةُ الْبَكْرِيَّةُ لِلزَّنْدِ)

sigmoid notch **الثَّلْمَةُ السِّيْمِيَّةُ** (في الفك السفلي)

signet ring (ring form) **شَكْلُ حَلَقِيَّ**

silent **صَامِت**

silent area **بَاحَةٌ صَامِتَة**

siliqua **أُتَيْيَّة** (في الدماغ)

siliqua olivae **أُتَيْيَّةُ الزَّيْتُونَةِ** (في الدماغ)

siliquose **أُتَيْيَّ**

simple **بَسِيط**

simple articulation, simple joint **مَفْصَلٌ بَسِيط**

simple membranous crus of semicircular duct

السَّاقُ الْغِشَائِيَّةُ الْبَسِيطَةُ لِلتَّفَقِّيقِ الْهَلَالِيِّ

sincipital **هَامِيَّ**

sinciput TA **الهَامَةُ**

sinew **وَتَرٌ عَضَلِيَّ**

singer's nodule **عُقَيْدَةُ الْمُغَنِّينَ**

sinister TA **أَيْسَر**

sinistrad **يَأْتِجَاءُ الْأَيْسَرُ**

sinistral **يَسَارِيَّ**

sino- **سَابِقَة** بِمَعْنَى الْجَنْبِ

sinoatrial **جَنْبِيَّ أَدْنِيَّ**

sinoatrial bundle **الْحُرْمَةُ الْجَنْبِيَّةُ الْأَدْنِيَّةُ**

sinoatrial node **العُقْدَةُ الْجَنْبِيَّةُ الْأَدْنِيَّةُ**

sinopulmonary **رَقْوِيَّ جَنْبِيَّ**

sinospiral **جَنْبِيَّ مَغَزَلِيَّ**

sinospiral system **الْجِهَارُ السِّيْمِيَّ الْمَغَزَلِيَّ**

sinovaginal bulb **بَصَلَةٌ جَيْبِ الْمَهِيلِ** (بَصَلَةٌ دِهْلِيْزِ الْمُهِيلِ)

sinu-vertebral nerve (ramus meningeus nervosum

spinalium) **الْمَعْصَبُ الْجَنْبِيَّ الْفَقْرِيَّ** (الْفَرْعُ السَّحَائِيَّ لِلْغَصَبِ الشَّعَامِيِّ)

sinus TA [pl. sinus] **جَيْبٌ؛ جُيُوبٌ**

sinus anales TA **الْجُيُوبُ الشَّرْجِيَّةُ**

sinus anteriores TA **الْجُيُوبُ الْأَمَامِيَّةُ** (الغريالية)

sinus aortae TA **الْجَيْبُ الْأَبْهَرِيُّ**

sinus caroticus TA **الْجَيْبُ السَّابِغِيَّ**

sinus cavernosus TA **الْجَيْبُ الْكَهْفِيَّ**

sinus circularis **الْجَيْبُ الدَّائِرِيُّ**

sinus coronarius **الْجَيْبُ التَّاجِيَّ**

sinus dura matris **جُيُوبُ الْأُمِّ الْجَافِيَّةُ**

sinus epididymidis **جَيْبٌ بَرَبَخِيَّ**

sinus ethmoidalis **جَيْبٌ غِرْبَالِيَّ**

sinus frontalis **جَيْبٌ جَبْهِيَّ**

sinus frontalis osseus TA **جَيْبٌ جَنْبِيَّ عَظْمِيَّ**

sinus ganglion TA **العُقْدَةُ الْجَنْبِيَّةُ**

sinus intercavernosi TA **الْجُيُوبُ بَيْنَ الْكَهْفِيَّةِ**

sinus lactiferi TA **الْجُيُوبُ الثَّاقِلَةُ لِلْبَنِّ**

sinus lienis TA	جُيُوبٌ طَحَالِيَّةٌ
sinus maxillaris TA	جَيْبُ الْفَكِّ الْعُلَوِيِّ
sinus nerve (ramus sinus carotici nervi glossopharyngei)	العَصَبُ النِّبْيِيُّ (الْفَرْعُ النِّبْيِيُّ السُّبَانِي لِلْعَصَبِ السَّانِي الْبُلْعُومِيِّ)
sinus node	العُقْدَةُ الْجَبِيَّةُ
sinus obliquus pericardii TA	الجَيْبُ الْمَائِلُ التَّأَمُورِيُّ
sinus occipitalis TA	جَيْبٌ قَذَالِيٌّ
sinus paranasales	الجُيُوبُ الْمُجَاوِرَةُ لِلْأَنْفِ
sinus petrosus inferior TA	جَيْبٌ صَخْرِيٌّ سُفْلِيٌّ
sinus petrosus superior TA	جَيْبٌ صَخْرِيٌّ عُلَوِيٌّ
sinus plate (urethral plate)	الصَّفِيحَةُ الْجَبِيَّةُ (الصَّفِيحَةُ الْإِغْلِيظِيَّةُ)
sinus posterior cavi tympani TA	الجَيْبُ الْخَلْفِيُّ لِلْجُوفِ الظِّلْبِيِّ
sinus posteriores TA	الجُيُوبُ الْخَلْفِيَّةُ

sinus prostaticus TA	الجَيْبُ البروستاتي
sinus rectus TA	الجَيْبُ الْمُسْتَقِيمُ
sinus renalis TA	الجَيْبُ الْكُلَوِيُّ
sinus sagittalis inferior TA	الجَيْبُ السَّهْمِيُّ السُّفْلِيٌّ
sinus sagittalis superior TA	الجَيْبُ السَّهْمِيُّ الْعُلَوِيُّ
sinus sigmoideus TA	الجَيْبُ السِّيْنِيٌّ
sinus sphenoidalis TA	الجَيْبُ الْوَتْدِيٌّ
sinus sphenoidalis osseus TA	الجَيْبُ الْوَتْدِيُّ الْعَظْمِيُّ
sinus splenicus TA	الجَيْبُ الطَّحَالِيٌّ
sinus tarsi	الجَيْبُ الْكَاحِلِيُّ
sinus transversus durae matris TA	الجَيْبُ الْمُسْتَعْرِضُ لِلْأُمِّ الْجَافِيَّةِ
sinus transversus pericardii TA	الجَيْبُ الْمُسْتَعْرِضُ لِلتَّأَمُورِ
sinus trunci pulmonalis TA	جَيْبُ الْجَذَعِ الرِّئَوِيِّ
sinus tympani	جَيْبٌ ظِلْبِيٌّ



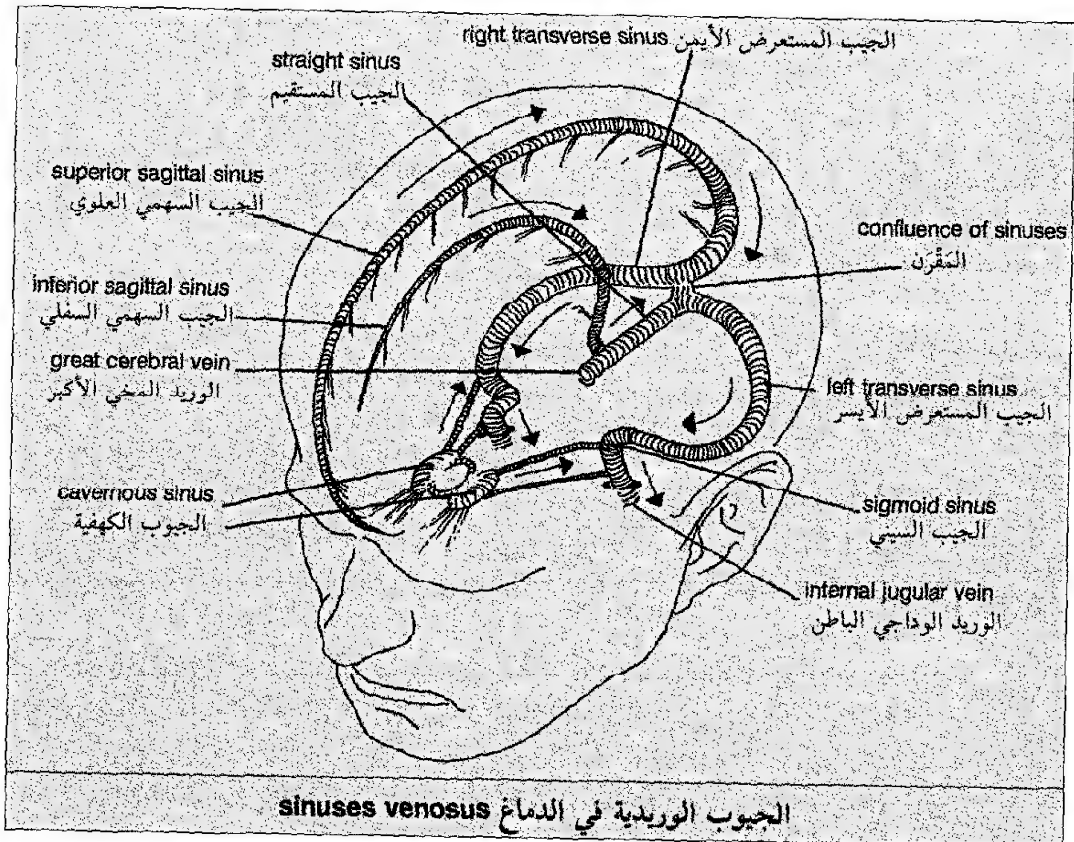

sinus unguis TA	جَبِّ طُفْرِي	small process of Soemmering (tuberculum marginale ossis zygomatici)	التَّائِي الضَّعِيرُ لُومِرِينَع (الْمَدْبِيَّةُ الْهَامِيَّةُ لِلْعَظْمِ الْوَجْهِي)
sinus urogenitalis TA	الْجَبِّ الْبُولِي التَّنَاسُلِي	small trochanter	الْمَدْوَرُ الصَّغِير
sinus venarum cavarum TA	جَبِّ الْوَرِيدِ الْكَهْفِي	small vein of heart	الْوَرِيدُ الْقَلْبِي الصَّغِير
sinus venosus TA	الْجَبِّ الْوَرِيدِي	small wing of sphenoid bone	الْجَنَاحُ الصَّغِيرُ لِلْعَظْمِ الْوَرِيدِي
sinus venosus sclerae TA	الْجَبِّ الْوَرِيدِي لِلصُّلْبَةِ	smegma	لَحْن
sinusal	جَبِّي	smell	سَمِّ؛ رَائِحَة
sinusoidal	شِبْهُ جَبِّي؛ جَبْيَانِي	smell brain (rhinencephalon)	الدِّسَاغُ الشَّمِّي (الدِّسَاغُ الْمُعْنِي)
sinusoidal circulation	دَوْرَانُ جَبْيَانِي	smooth	أَمْلَسْ، مُلَسَاء
site	مَوْضِع؛ مَقَر	smooth muscle	عَضَلَة مُلَسَاء
sitting	قُعُودِي، جُلُوسِي	smooth surface	سَطْحٌ أَمْلَسْ
sitting length	الطُّوْلُ الْقُعُودِي	sneezing center	مَرْكَزُ الْعُطَاس
sitting suprasternal height	الطُّوْلُ الْقُعُودِي فَوْقَ الْقَصِي	socia	لَجِيْقَة
sitting vertex height	الطُّوْلُ الْقُعُودِي الْقِمِّي	socia parotidis	لَجِيْقَة نَكْفِيَة
situation	وَضْع	socket	سِنَجُ السِّنِّ؛ مَوْجِ السِّنِّ
situs	مَوْضِع	socket joint of tooth	الْمَفْصَلُ السِّنْجِي لِلْسِّنِّ (مَرْجِ السِّنِّ)
sixth nerve (nervus abducens)	الْعَصَبُ السَّادِسُ (الْعَصَبُ الْمُبْعَد)	Soemmering's gray substance	مَادَّةُ سَوْمِرِينَع السَّنْجَايَة
sixth ventricle	الْبَطْنِي السَّادِس	soft	رَخْو؛ لَيِّن
skeletal	هَيْكَلِي	soft palate	الْحَنَكُ الرَّخْو
skeletogenous layer	الطَّبَقَة الْمُوَلَّدَة لِلْهَيْكَل	soft teeth	أَسْنَانُ لَيِّنَة
skeleton	هَيْكَل	soft tissue	نَسِجٌ رَخْو
skeleton membri superioris liberi	الْهَيْكَلُ الْحُرُّ لِلْأُطْرَفِ الْعُلْوِي	solar	شَمْسِي
skeleton of thorax	هَيْكَلُ الصَّدْر	solar plexus (celiac plexus)	الضَّفِيرَةُ الشَّمْسِيَّة (الضَّفِيرَةُ الْبَطْنِيَّة)
skeletopia (skeletopy)	تَوْضِيعُ هَيْكَلِي	sole	أَحْمَصُ؛ نَعْل
skew	تَجَانُف	sole plate	الضَّفِيحَةُ النَّعْلِيَّة
skull	جُمُجُمَة	soleal	أَحْمِصِي
skull cap (calvaria)	قَلَنْسَوَة الْجُمُجُمَة (الْقَبَة)	soleal line of tibia	الْحَظُّ النَّعْلِي الطَّنْبُوتِي
slipping	مُتَزَلِق	soleus muscle	الْعَضَلَة النَّعْلِيَّة
slipping rib	ضِلْعٌ مُتَزَلِقَة	solid	صُلْد؛ صُلْب
slit	شَقٌّ؛ قَلْعَة	solid angle	الرَّأْوِيَّةُ الصُّلْدَة (بَيْنَ الْأَقْيَةِ الْهَلَالِيَّةِ الثَّلَاثَةِ)
slit membrane	غِشَاءُ الشَّقِيق		
small	صَغِير		
small finger	الْخِنْصَر		
small intestine	الْمَعَى الدَّقِيق		



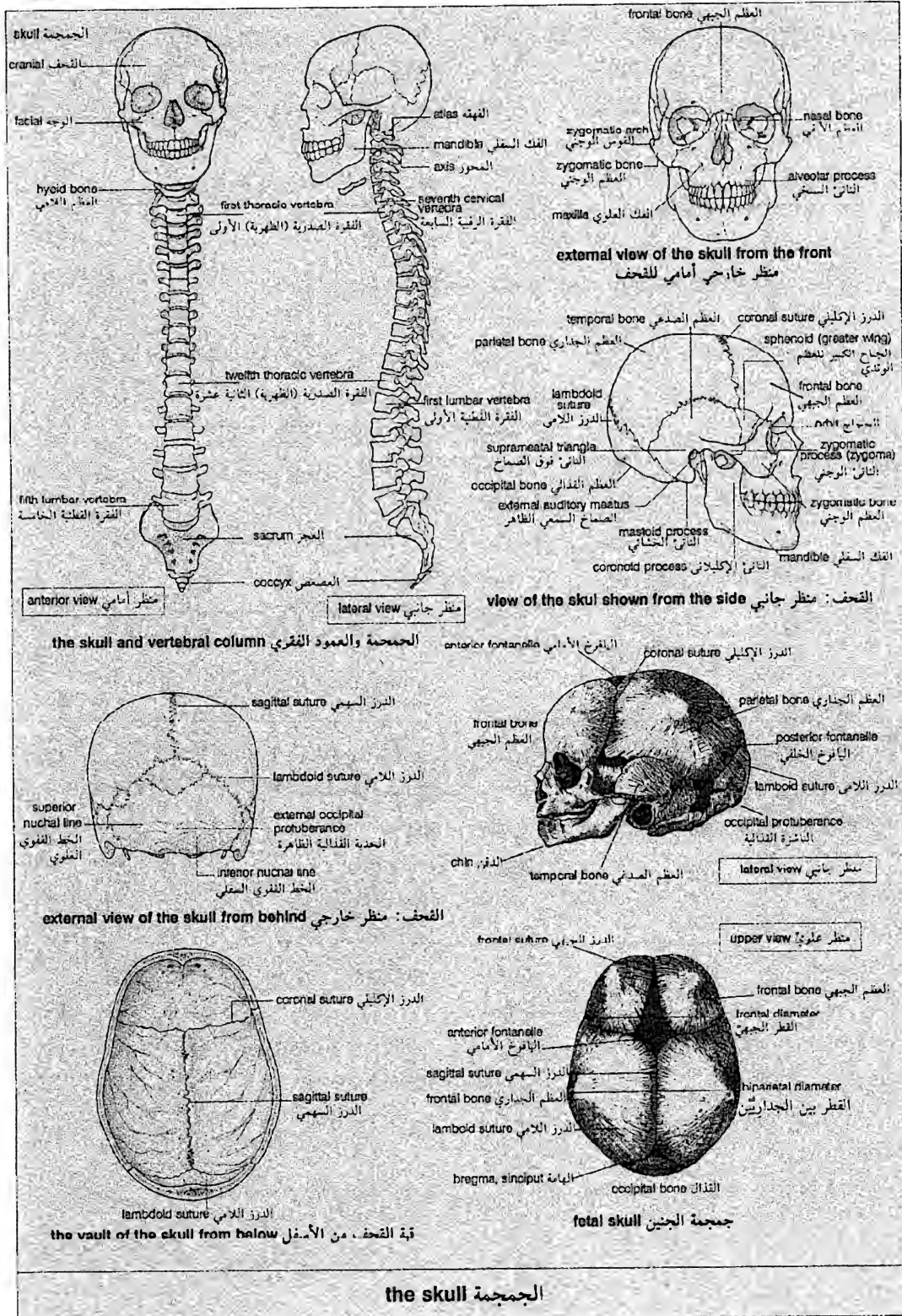

solid bone (substantia compacta ossium)	عَظْمٌ صُلْبٌ (المادَّةُ العَظْمِيَّةُ المُكثَّرة)	somesthetic	جَسَدِيّ جَسَدِيّ؛ متعلِّقٌ بالإحساسِ بالجَسَدِ
solitary	مُفْرَدٌ	somesthetic area	بَاحَةٌ الإحساسِ بالجَسَدِ
solitary bundle (tractus solitarius medullae)	الحَزْمَةُ (السَّبِيلُ المُفْرَدُ لِلخَافِ)	somesthetic cortex	القُشْرَةُ الجَسَدِيَّةُ الجَسَدِيَّةُ
solitary fasciculus (tractus solitarius medullae oblongatae)	الحَزْمَةُ المُفْرَدَةُ (السَّبِيلُ المُفْرَدُ البَصَلِيّ)	sound	صَوْتُ
solitary tract of medulla oblongata	السَّبِيلُ المُفْرَدُ لِلْبَصَلَةِ	sound conducting apparatus	الجِهَازُ المُوصِّلُ لِلصَّوْتِ
solum	قَعْرٌ	space	حَيَازٌ
solum tympani	قَعْرُ الطَّنْبَلَةِ	spatia [sing. spatium]	أَحْيَازٌ [ف: حَيَازٌ]
soma	جَسَدٌ لَج: أَجْسَادُ	spatia anguli irides	أَحْيَازُ الزَّاوِيَةِ القُرْجِيَّةِ
somal, somatic	جَسَدِيّ	spatia anguli iridocornealis TA	أَحْيَازُ الزَّاوِيَةِ القُرْجِيَّةِ القُرْنِيَّةِ
somatic layer (somatopleure)	الطَّبَقَةُ الجَسَدِيَّةُ (الجَنِيَّةُ)	spatia intercostalia	الأَحْيَازُ الوَرَبِيَّةِ
somatic motor column	العمودُ الحَرَكَيّ الجَسَدِيّ	spatia interglobularia TA	الأَحْيَازُ بَيْنَ الكُرْبُولِيَّةِ
somatic nerve	عَصَبٌ جَسَدِيّ	spatia interossea metacarpi TA	الأَحْيَازُ بَيْنَ عِظَامِ السَّعْجِ
somatic nucleus (macronucleus)	نَوَاطَةُ جَسَدِيَّةٍ (نَوَاطَةُ كَبْرُولِيَّةٍ)	spatia interossea metatarsi TA	الأَحْيَازُ بَيْنَ عِظَامِ المِشْطِ
somatic sensory area	بَاحَةُ الإحساسِ بالجَسَدِ	spatia intervaginalia nervi optici TA	الأَحْيَازُ بَيْنَ أَعْمَادِ العَصَبِ البَصَرِيِّ
somatic sensory column	العمودُ الحِسِّيُّ الجَسَدِيّ	spatia zonularia TA	الحَيَازُ الطَّنْبَقِيّ (في العين)
somatico-	سَابِقَةٌ بِمَعْنَى الجَسَدِ	spatial	حَيَازِيّ
somaticosplanchnic, somatocivisceral	جَسَدِيّ حَشَوِيّ	spatic	فَضَائِيّ
somato-	سَابِقَةٌ بِمَعْنَى الجَسَدِ	spatium TA [pl. spatia]	حَيَازٌ [ج: أَحْيَازٌ]
somatology	عِلْمُ الجَسَدِيَّاتِ	spatium episclerale TA	الحَيَازُ فَوْقَ الصَّلْبَةِ
somatometry	قِيَاسُ الجَسَدِ	spatium intercostale TA	الحَيَازُ الوَرَبِيّ
somatosensory	جَسَدِيّ جَسَدِيّ؛ متعلِّقٌ بالإحساسِ بالجَسَدِ	spatium intervaginale	الحَيَازُ بَيْنَ الأَعْمَادِ (الحَيَازُ فَوْقَ الصَّلْبَةِ)
somatosensory area	بَاحَةُ الإحساسِ بالجَسَدِ	spatium perichorioideale, spatium perichorioideale TA	الحَيَازُ المُحِيطُ بِالمَشِيمِيَّةِ
somatosensory center	مَرَكُزٌ جَسَدِيّ جَسَدِيّ	spatium perilymphaticum TA	حَيَازُ اللَّفْظِ المُحِيطِيّ (في الأذن الباطنة)
somatosensory cortex	القُشْرَةُ الحِسِّيَّةُ الجَسَدِيَّةُ	spatium perinei profundum TA	الحَيَازُ العِجَاجِيّ العميق
somatoplanchnic	جَسَدِيّ حَشَوِيّ	spatium perinei superficiae TA	الحَيَازُ العِجَاجِيّ السَّطَحِيّ
somatoplanchnic angle	زَاوِيَةُ جَسَدِيَّةٍ حَشَوِيَّةٍ (في الجنين)		
somatotype	نَمَطٌ جَسَدِيّ		
somatotyping, somatotypy	تَنْمِيطٌ جَسَدِيّ		

spatium peripharyngeum	الْحَيَرُ الْمُحِيطُ بِالْبُلْعُومِ	spheno-occipital joint	الْمُفَصَّلُ الْوَتْدِيُّ الْقَذَالِيَّ
spatium retroperitoneale TA	الْحَيَرُ خَلْفَ الصَّنَاقِ	spheno-occipital angle	الزَاوِيَةُ الْوَتْدِيَّةُ الْقَذَالِيَّةُ
spatium retropharyngeum	الْحَيَرُ خَلْفَ الْبُلْعُومِ	spheno-occipital cartilage	الْعُضْرُوفُ الْوَتْدِيُّ الْقَذَالِيَّ
spatium retropubicum TA	الْحَيَرُ خَلْفَ الْعَانَةِ	spheno-occipital fissure	السَّقُّ الْوَتْدِيُّ الْقَذَالِيَّ
spatium subdurale TA	الْحَيَرُ تَحْتَ الْجَاوِيَّةِ	spheno-occipital suture	الدَّرَزُ الْوَتْدِيُّ الْقَذَالِيَّ
spatula	مِلْوَقٌ	spheno-occipital synchondrosis	الْإِلْتِحَامُ الْعُضْرُوفِيُّ الْوَتْدِيُّ الْقَذَالِيَّ
spatula mallei	مِلْوَقُ الْمِطْرَفَةِ	spheno-orbital suture	الدَّرَزُ الْوَتْدِيُّ الْحِجَاجِيِّ
special	تَوْحِيٍّ؛ خَاصٍّ	sphenobasilar	وَتْدِيٌّ قَاعِيٌّ
special anatomy	التَّشْرِيحُ الْخَاصُّ	sphenobasilar cartilage	الْعُضْرُوفُ الْوَتْدِيُّ الْقَاعِيَّةِ
specific mortality	مُعَدَّلُ الْوُفَايَاتِ النَّوعِيَّةِ	sphenobasilar groove	التَّلَمُ الْوَتْدِيُّ الْقَاعِيَّةِ
speculum	حَاجِزٌ	sphenobasilar synchondrosis (synchondrosis)	الْإِلْتِحَامُ الْعُضْرُوفِيُّ الْوَتْدِيُّ الْقَاعِيَّةِ (الْإِلْتِحَامُ الْعُضْرُوفِيُّ الْوَتْدِيُّ الْقَذَالِيَّ)
speculum Helmontii (centrum tendineum)	الْحَاجِزُ الْهَلْمُونْتِي (الْمَرْكَزُ الْوَتْدِيُّ)	spheno-occipitalis)	وَتْدِيٌّ قَذَالِيٌّ
speech	كَلَامٌ	sphenoccipital	وَتْدِيٌّ غُرْبَالِيٌّ
speech center	مَرْكَزُ الْكَلَامِ	sphenoethmoidal	الرَّدْبُ الْوَتْدِيُّ الْغُرْبَالِيَّ
sperm	نُطْفَةٌ؛ مَنِيٌّ	sphenoethmoidal recess	الدَّرَزُ الْوَتْدِيُّ الْغُرْبَالِيَّ
sperm nucleus (male pronucleus)	نَوَاءُ النُّطْفَةِ (سَلِيَّةُ النِّوَاءِ الذَّكَرِيَّةِ)	sphenoethmoidal suture	وَتْدِيٌّ جَنْبِيٌّ
spermatic	مَنَوِيٌّ	sphenofrontal	الدَّرَزُ الْوَتْدِيُّ الْجَنْبِيَّ
spermatic canal	النَّقِيُّ الْمَنَوِيَّ	sphenoid	1. الْعَظْمُ الْوَتْدِيُّ 2. وَتْدِيُّ الشَّكْلِ
spermatic cord	الْحَبْلُ الْمَنَوِيُّ	sphenoid angle	زَاوِيَةُ الْوَتْدِيَّ
spermatic duct (ductus deferens)	القَنَاةُ الْمَنَوِيَّةُ (القَنَاةُ الْأَسْهَرِيَّةُ)	sphenoid bone (os sphenoidale TA)	الْعَظْمُ الْوَتْدِيُّ
spermatic plexus	الْمُتَضَمِّرَةُ الْمَنَوِيَّةُ	sphenoid turbinate (concha sphenoidalis)	السَّعَارَةُ الْوَتْدِيَّةُ
spermatic vein	الْوَرِيدُ الْمَنَوِيُّ	sphenoidal	وَتْدِيٌّ
spermatic vesicle false (utricle prostaticus)	الْحَوِصِلَةُ الْمَنَوِيَّةُ الْكَاذِبَةُ (الْقُرْبَةُ الْبُرُوسْتَاتِيَّةُ)	sphenoidal angle	زَاوِيَةُ الْوَتْدِيَّ
spermatocyst	الْحَوِصِلَةُ الْمَنَوِيَّةُ	sphenoidal angle of parietal bone	الزَاوِيَةُ الْوَتْدِيَّةُ لِلْعَظْمِ الْجِدَارِيِّ
spermiduct	القَنَاةُ الْمَنَوِيَّةُ	sphenoidal concha	مَحَارَةُ الْوَتْدِيَّ
sphage	الْحَلَقُ (مَقْدَمُ الرِّقَّةِ)	sphenoidal crest	عُرْفُ الْوَتْدِيَّ
sphagittides	الْأَوْعِيَّةُ الْوُدَاجِيَّةُ	sphenoidal fissure (fissura orbitalis superior)	السَّقُّ الْوَتْدِيُّ (السَّقُّ الْحَاجِجِيُّ الْمُلَوَّى)
sphenethmoid	وَتْدِيٌّ غُرْبَالِيٌّ	sphenoidal fontanelle	الْيَافُوقُ الْوَتْدِيُّ
sphenic	وَتْدِيٌّ	sphenoidal fossa	الْحَفْرَةُ الْوَتْدِيَّةُ
sphenion	الْوَتْدِيُّ (فِي الْقِيَاسَاتِ الْبَشَرِيَّةِ لِلْحَفَفِ)	sphenoidal margin of parietal bone (angulus)	
spheno-	سَابِقَةٌ بِمَعْنَى الْوَتْدِ		
spheno-occipital	وَتْدِيٌّ قَذَالِيٌّ		

sphenoidalis ossis parietalis)	الحافة الوتديّة للعظم	الصّخريّ القذاليّ
الجداريّ (الزاويّة الوتديّة للعظم الجداريّ)		الالتيحام العُضروفيّ
sphenoidal margin of temporal bone	الحافة الوتديّة	الوتديّ الصّخريّ
للعظم الصدغيّ		وتديّ بلعوميّ
sphenoidal process (processus posterior		sphenopharyngeal
cartilaginous septi nasi)	الثانيّ الوتديّ (الثانيّ الخلفيّ	sphenopharyngeal canal (canalis palatovaginalis)
لغضروف الحاجز الأنفيّ)		الثقّ الوتديّ البلعوميّ (الثقّ الغمديّ الحنكيّ)
sphenoidal spine	شوكّة العظم الوتديّ	sphenopterygoid
sphenomalar	وتديّ وجنيّ	وتديّ جناحيّ
sphenomalar suture	الدرز الوتديّ الوجنيّ	sphenorbital
sphenomandibular	وتديّ فكّي سفليّ	وتديّ حجاجيّ
sphenomandibular ligament	الرباط الوتديّ الفكّي	sphenosquamosal
sphenomaxillary	وتديّ فكّي علويّ	وتديّ صدغيّ
sphenomaxillary fissure (1. fissura orbitalis inferior		sphenosquamous suture
2. fossa pterygopalatina)	الشقّ الوتديّ الفكّي العلويّ	الدرز الوتديّ الصدغيّ
(1. الشقّ الحجاجيّ السفليّ 2. الحفرة الوتديّة الحنكيّة)		sphenotemporal
sphenomaxillary fossa	الحفرة الوتديّة الفكّيّة العلويّة	sphenotemporal margin of parietal bone (margo
sphenomaxillary suture	الدرز الوتديّ الفكّ-علويّ	squamosus ossis parietalis)
sphenopalatine	وتديّ حنكيّ	الحافة الوتديّة الصدغيّة
sphenopalatine artery	الشريان الوتديّ الحنكيّ	للعظم الجداريّ (الساقّة الصدغيّة للعظم الجداريّ)
sphenopalatine canal (1. canalis palatovaginalis 2.		sphenotemporal suture (sutura sphenosquamosa)
canalis palatinus major)	الثقّ الوتديّ الحنكيّ (1. الثقّ الغمديّ الحنكيّ 2. الثقّ الحنكيّ الكبير)	الدرز الوتديّ الصدغيّ (الدرز الوتديّ الصدغيّ)
sphenopalatine foramen	الثقب الوتديّ الحنكيّ	sphenotic
sphenopalatine fossa	الحفرة الوتديّة الحنكيّة	sphenotic center
sphenopalatine ganglion	العقدة الوتديّة الحنكيّة	مركزّ عظم الوتديّ
sphenopalatine incisure of palatine bone	الثلمة	sphenoturbinal
الوتديّة الحنكيّة للعظم الحنكيّ		sphenoturbinal bone (concha sphenoidalis)
sphenopalatine notch of palatine bone	الثلمة	عظم
الوتديّة الحنكيّة للعظم الحنكيّ		المحارة الوتديّة (محارة الوتديّ)
sphenoparietal	وتديّ جداريّ	sphenovomerine
sphenoparietal suture	الدرز الوتديّ الجداريّ	وتديّ ميكنيّ
sphenopetrosal	وتديّ صخريّ	sphenozygomatic
sphenopetrosal fissure	الشقّ الوتديّ الصّخريّ	sphenozygomatic suture
sphenopetrosal suture (synchondrosis petro-		الدرز الوتديّ الوجنيّ
occipitalis)	الدرز الوتديّ الصّخريّ (الالتيحام العُضروفيّ	spherical
		كرويّ
		spherical body
		جسم كرويّ
		spherical recess of vestibule
		الوُءب الكرويّ للدهليز
		sphero-
		سابقة بمعنى الكرة
		spheroid, spheroidal
		كرويّ الشكل
		spheroidal articulation, spheroidal joint
		مفصلّ
		كرويّ
		sphincter
		مصرة
		sphincter ani
		مصرة الشرج
		sphincter antri
		مصرة الغار (في المعدة)
		sphincter iridis
		مصرة القرنيّة
		sphincter muscle
		عضلة مصرة

sphincter muscle of bile duct العَصَلَةُ الْمَصْرَةُ لِقَنَازَةِ الصَّفَرَاءِ

sphincter muscle of hepatopancreatic ampulla العَصَلَةُ الْمَصْرَةُ لِلْأَمْبُولَةِ الْكَبِدِيَّةِ الْبَنْكِرِيَّاسِيَّةِ

sphincter muscle of membranous urethra العَصَلَةُ الْمَصْرَةُ لِلْإِخْلِيلِ الْغِشَائِيِّ

sphincter muscle of pupil العَصَلَةُ الْمَصْرَةُ لِلْحَدَقَةِ

sphincter muscle of pylorus العَصَلَةُ الْمَصْرَةُ لِلْبَوَازِ

sphincter muscle of urethra العَصَلَةُ الْمَصْرَةُ لِلْإِخْلِيلِ

sphincter muscle of urinary bladder العَصَلَةُ الْمَصْرَةُ لِلْمَثَانَةِ

sphincter oculi مَصْرَةُ الْعَيْنِ (عَصَلَةُ الْعَيْنِ الدَّوِيرِيَّةِ)

sphincter of Boyden مَصْرَةُ بَوَيْدِي (مَصْرَةُ قَنَازَةِ الصَّفَرَاءِ)

sphincter of hepatopancreatic ampulla مَصْرَةُ الْأَمْبُولَةِ الْكَبِدِيَّةِ الْبَنْكِرِيَّاسِيَّةِ

sphincter oris مَصْرَةُ الْفَمِ (عَصَلَةُ الْفَمِ الدَّوِيرِيَّةِ)

sphincter pupillae مَصْرَةُ الْحَدَقَةِ

sphincter urethrae مَصْرَةُ الْإِخْلِيلِ

sphincter vaginae مَصْرَةُ الْمَهِيلِ

sphincter vesicae مَصْرَةُ الْمَثَانَةِ

sphincteral مَصْرِيّ

spica رِبَاطٌ شُكْلِي الشَّكْلِ، رِبَاطٌ شُوكِيّ

spicular شُوكِيّ

spicule, spiculum شُوكِيَّة

spider عَنَكَبُوت

spider like عَنَكَبُوتِي الشَّكْلِ

spigelian line (linea semilunaris) خَطٌّ شِبِغِل (الْحَطِّ الْهَلَالِيّ)

spigelian lobe (lobus caudatus) فَصٌّ شِبِغِل (الْفَصُّ الْمَذْدَبُ الْكَبِدِيّ)

spina [pl. spinae] شُوكَةٌ [ج: شُوكَات]

spina frontalis الشُّوكَةُ الْجَبْهِيَّةُ (الشُّوكَةُ الْأَنْفِيَّةُ لِلْعَظْمِ الْجَبِيّ)

spina helcis TA شُوكَةُ جِثَارِ الْأُذُنِ

spina iliaca anterior inferior TA الشُّوكَةُ الْحَرْقِيَّةُ الْأَمَامِيَّةُ السُّفْلِيَّةُ

spina iliaca anterior superior TA الشُّوكَةُ الْحَرْقِيَّةُ الْأَمَامِيَّةُ الْعُلْوِيَّةُ

spina iliaca posterior inferior TA الشُّوكَةُ الْحَرْقِيَّةُ الْخَلْفِيَّةُ السُّفْلِيَّةُ

spina iliaca posterior superior TA الشُّوكَةُ الْحَرْقِيَّةُ الْخَلْفِيَّةُ الْعُلْوِيَّةُ

spina intercondyloidea الشُّوكَةُ بَيْنَ الثَّلَمَتَيْنِ

spina ischiadica TA الشُّوكَةُ الْإِسْكِةُ

spina mentalis TA الشُّوكَةُ الذَّقْنِيَّةُ

spina nasalis anterior maxillae TA الشُّوكَةُ الْأَنْفِيَّةُ الْأَمَامِيَّةُ لِلْفَكِّ الْعُلْوِيِّ

spina nasalis ossis frontalis TA الشُّوكَةُ الْأَنْفِيَّةُ لِلْعَظْمِ الْجَبْهِيِّ

spina nasalis ossis palatini TA الشُّوكَةُ الْأَنْفِيَّةُ لِلْعَظْمِ الْحَنَكِيِّ

spina nasalis posterior ossis palatini الشُّوكَةُ الْأَنْفِيَّةُ الْخَلْفِيَّةُ لِلْعَظْمِ الْحَنَكِيِّ

spina ossis sphenoidalis TA شُوكَةُ الْعَظْمِ الْوَتْدِيِّ

spina scapulae TA شُوكَةُ الْكَتِفِ

spina suprameatica TA الشُّوكَةُ فَوْقَ الصَّمَاخِ

spina trochlearis TA الشُّوكَةُ الْبَكْرِيَّةُ

spina tympanica major TA الشُّوكَةُ الطَّبْلِيَّةُ الْكَبِيرَةُ

spina tympanica minor TA الشُّوكَةُ الطَّبْلِيَّةُ الصَّغِيرَةُ

spinae [sing. spina] شُوكَات [ف: شُوكَةٌ]

spinae palatinae TA الشُّوكَاتُ الْحَنَكِيَّةُ

spinal 1. متعلِّقٌ بِالسَّيْسَاءِ (الثَّقْبَةُ الْفَقْرِيَّةُ) 2. متعلِّقٌ بِالنُّخَاعِ 3. شُوكِيّ

spinal aperture (foramen vertebrale TA) الْفُتْحَةُ السَّيْسَائِيَّةُ (الثَّقْبَةُ الْفَقْرِيَّةُ)

spinal arachnoid (arachnoideae mater spinalis TA) عَنَكَبُوتِيَّةُ النُّخَاعِ

spinal canal (canalis vertebralis) النَّقُّ السَّيْسَائِيّ؛ الْقَنَازَةُ النُّخَاعِيَّةُ (النَّقُّ الْفَقْرِيّ)

spinal cord النُّخَاعُ

spinal crest of Rauber (processus spinosus vertebrarum) عُرْفُ رَاوِبِ الشُّوكِيّ (الثَّائِي الشُّوكِيّ الْفَقْرِيّ)

spinal muscle العَصَلَةُ الشَّوْكِيَّةُ

spinal nucleus of accessory nerve النَّوَاءُ النَّحَاعِيَّةُ

لِلعَصَبِ الْإِضَافِيِّ

spinal osteophytosis ذَاءُ النَّوَابِتِ الْعَظْمِيَّةِ النَّحَاعِيَّةِ

spinal point (subnasal point) النُّقْطَةُ الشَّوْكِيَّةُ (النُّقْطَةُ

تَحْتَ الْأَنْفِ)

spinal segment قِطْعَةُ نَحَاعِيَّةِ

spinal tract of trigeminal nerve السَّبِيلُ النَّحَاعِيَّ

لِلثَّلَاثِيِّ التَّوَائِمِ

spinalis 1. نُحَاعِي 2. شَوْكِي

spinate شَوْكِي

spindle مِغْرَل

spine 1. السَّيْسَاءُ (النُّقْبَةُ الْفَقْرِيَّةُ) 2. النَّحَاعُ 3. شَوْكَةُ

spine of greater tubercle of humerus شَوْكَةُ حُدْبِيَّةِ

العَصْدِ الْكَبِيرَةِ

spine of helix (spina heliceis) شَوْكَةُ سِتَارِ الْأُذُنِ

spine of Henle (spina suprameatica) شَوْكَةُ هِنْلِهْ

(الشَّوْكَةُ قَرَى الْمَسَاحِ)

spine of ischium الشَّوْكَةُ الْإِسْكِيَّةُ

spine of lesser tubercle of humerus شَرْكَةُ حُدْبِيَّةِ

العَصْدِ الصَّغِيرَةِ

spine of maxilla الشَّوْكَةُ الْأَفْوِيَّةُ الْأَمَامِيَّةُ لِلْفَكِّ الْعُلْوِيِّ

spine of pubis, spine of public bone شَوْكَةُ عَظْمِ

العَانَةِ

spine of scapula شَوْكَةُ الْكَتِفِ

spine of sphenoid bone شَوْكَةُ الْعَظْمِ الْوَتْدِيِّ

spine of tibia (tuberositas tibiae) الشَّوْكَةُ الظَّنْبُوبِيَّةُ

(الْأَحْدُودَةُ الظَّنْبُوبِيَّةُ)

spiniferous شَوْكِي

spiniform شَوْكِي الشَّكْلِ

spinifugal مُبْتَعِدٌ عَنِ النَّحَاعِ

spinipetal مُقْتَرِبٌ مِنَ النَّحَاعِ

spino- 1. سَابِقَةٌ بِمَعْنَى السَّيْسَاءِ (النُّقْبَةُ الْفَقْرِيَّةُ) 2. سَابِقَةٌ بِمَعْنَى

النَّحَاعِ 3. سَابِقَةٌ بِمَعْنَى شَوْكَةِ

spino-collicular نُحَاعِي - أَكْبِي

spino-olivary tract السَّبِيلُ النَّحَاعِيَّ الزَّيْتُونِيَّ



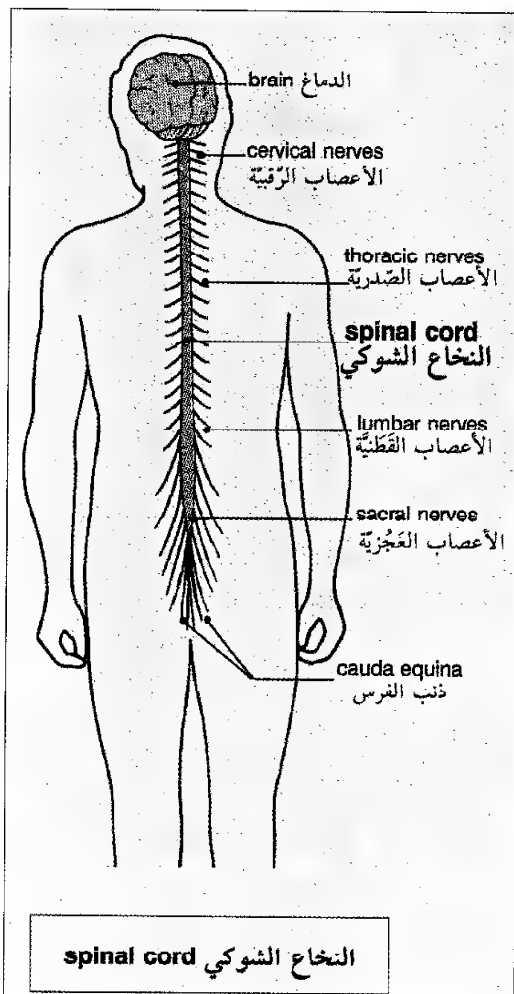

spinobulbar نُحَاعِي بَصْلِي

spinocerebellar نُحَاعِي مَحْيَجِي

spinocervicothalamic نُحَاعِي رَقَبِي مِهَادِي

spinocervicothalamic pathway السَّبِيلُ النَّحَاعِيَّ

الرَّقَبِيَّ الْمِهَادِيَّ

spinocervicothalamic tract السَّبِيلُ النَّحَاعِيَّ الرَّقَبِيَّ

الْمِهَادِيَّ

spinocortical نُحَاعِي قَشْرِي

spinocostalis النَّحَاعِيَّةُ الصُّلْبِيَّةُ (وَحْدَةُ تَشْرِيحَةٍ مِنَ الْعِضَلَتَيْنِ

الْمَنْشَارَتَيْنِ الْأَمَامِيَّةِ وَالْخَلْفِيَّةِ)

spinoglenoid شَوْكِي حَقَنِي (مَتَعَلِّقٌ بِشَوْكَةِ الْكَتِفِ وَالْجُوفِ الْحَقَنِيَّ

لِلْكَتِفِ)

spinoglenoid ligament (ligamentum transversum

scapulae inferius)	الرِّبَاطُ الشَّوْكِيُّ الحَقِيّ (الرِّبَاطُ المُسْتَعْرِضُ الكَبِيْثُ السُّفْلِيّ)	spinous plane	مُسْتَوَى الشَّوْكَةِ الحَرَفِيَّةِ
spinoglenoid notch	الثَّلْمَةُ الشَّوْكِيَّةُ الحَقِيَّةُ	spinous process	النَّاتِئُ الشَّوْكِيُّ
spinopetal	مُقْتَرَبٌ مِنَ النُّخَاعِ	spinous process of tibia (eminencia intercondylaris)	النَّاتِئُ الشَّوْكِيُّ لِلظُّنْبُوبِ (الْبَارِزَةُ بَيْنَ الْفَقْمَيْنِ)
spinosa	عَجْزِيٌّ شَوْكِيٌّ	spinous process of vertebrae	النَّاتِئُ الشَّوْكِيُّ لِلْفَقْرَةِ
spinotectal	الرِّبَاطُ العَجْزِيُّ الشَّوْكِيُّ	spinulose	شَوْكِيٌّ
spinotectal tract	1. شَوْكِيٌّ 2. شَائِكٌ 3. نُخَاعِيٌّ	spiny	شَائِكٌ؛ مُشَوِّكٌ
spinous (spinal)	نُخَاعِيٌّ سَقْفِيٌّ	spiral	حَاكَزْنِيٌّ
spinous layer of epidermis	السَّيْلُ النُّخَاعِيُّ السَقْفِيٌّ	spiral canal of cochlea	نَقْعُ القَوَاعِي الحَاكَزْنِيَّةِ
	1. شَوْكِيٌّ 2. شَائِكٌ 3. نُخَاعِيٌّ	spiral canal of modiolus	نَقْعُ عِمَادِ القَوَاعِي الحَاكَزْنِيَّةِ
	الطَّبَقَةُ الشَّوْكِيَّةُ لِلْبَشْرَةِ		



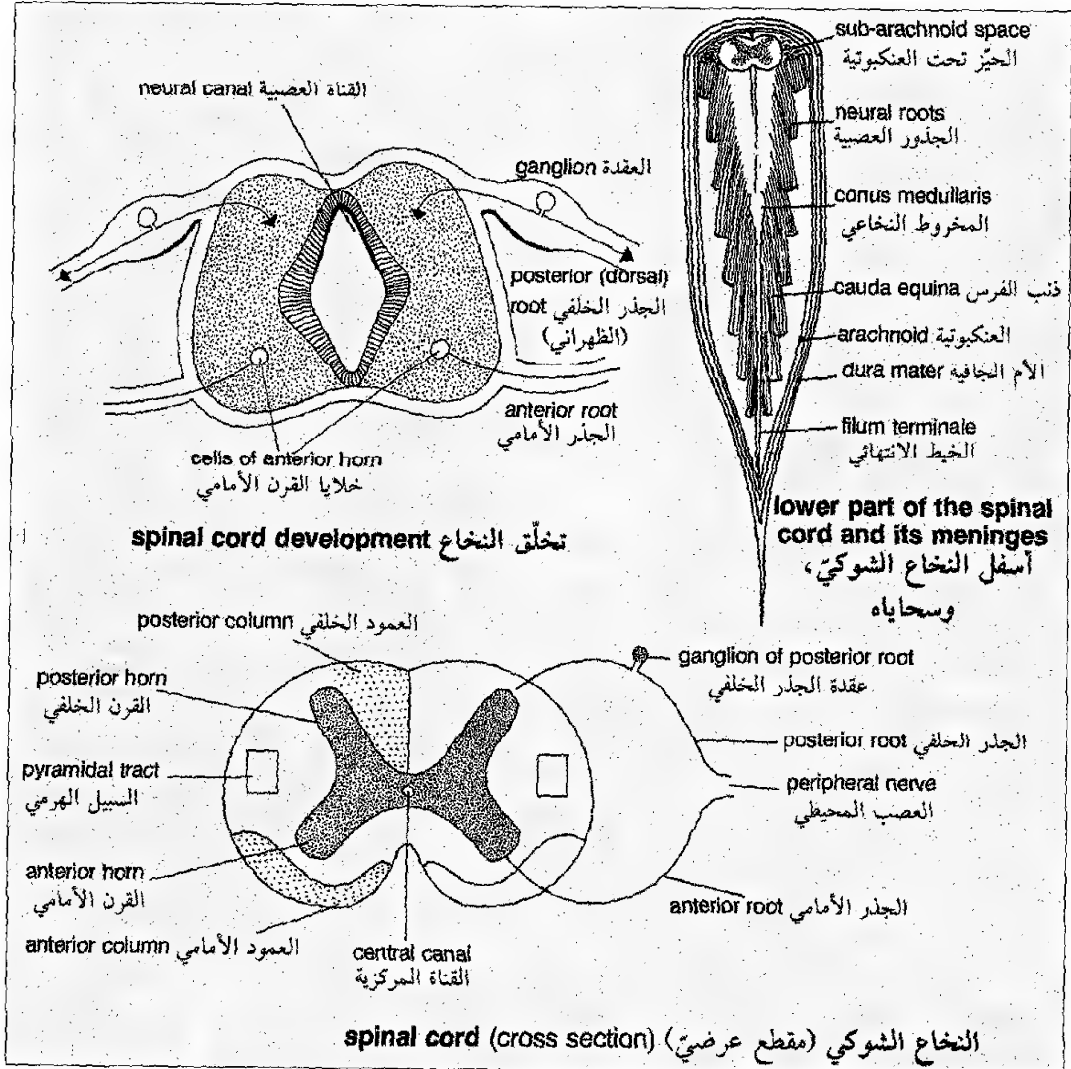

spiral fold (plica spiralis)	طَيَّةٌ حَلَزُونِيَّةٌ (نَتِيَّةٌ حَلَزُونِيَّةٌ) (في القناة المرارية)
spiral fold of cystic duct	الطَيَّةُ الحَلَزُونِيَّةُ للقناة المرارية
spiral ganglion of cochlear nerve	العُقْدَةُ الحَلَزُونِيَّةُ للعَصَبِ القَوَاعِي
spiral groove (sulcus nervi radialis)	التَّلْمُ الحَلَزُونِي (تَلْمُ العَصَبِ الكُعْبَرِيِّ)
spiral joint (cochlear joint)	مَفْصِلٌ حَلَزُونِي (مَفْصِلٌ قَوَاعِي)
spiral ligament of cochlea	الرِّبَاطُ الحَلَزُونِي للقوقعة
spiral line of femur	خَطُّ الفَخِذِ الحَلَزُونِي
spiral membrane of cochlear duct	الغِشَاءُ الحَلَزُونِي للقناة القَوَاعِيَّة
spiral organ	العَضْوُ الحَلَزُونِي
spiral plate	الصَّفِيحَةُ الحَلَزُونِيَّة
spiral prominence	السَّامِجَةُ الحَلَزُونِيَّة
spiral sulcus of humerus	التَّلْمُ الحَلَزُونِي للعَضُد
spiral valve of cystic duct (spiral valve of Heister)	الصَّمامُ الحَلَزُونِي للقناة المرارية (الصَّمامُ الحَلَزُونِي لهايستر)
spiral vein of modiolus	الوَرِيدُ الحَلَزُونِي لِعِمَادِ القَوَاقِعِ
spiroid	حَلَزُونِي
spiroid canal (canalis facialis TA)	التَّقْوُ الحَلَزُونِي (تَقْوُ الوجْهي)
Spitzka's tract (tractus dorsolateralis)	سَبِيلُ سَبِيَتْزْكَ (السَّبِيلُ الظُّهْرَانِي الْوُخْشِي)
Spitzka's nucleus	نَوَاءُ شَبِيَتْسْكَ (للمسب الممرَك للعين)
splanchnapophyseal	نُتَوِيٌّ حَشَوِيٌّ
splanchnapophysis	النُّتَوُ الحَشَوِي (مَظْم مرتبط بشفا)
splanchni-	سابقة بمعنى الأَحْشَاء
splanchnic	حَشَوِيٌّ
splanchnic cavity	جَوْفٌ حَشَوِيٌّ
splanchnic layer (splanchnopleure)	الطَّبَقَةُ الحَشَوِيَّة (في الجنين)
splanchno-	سابقة بسى الأَحْشَاء
splanchnocoele	الجَوْفُ الحَشَوِي [جنين]
splanchnography	الْوَصْفُ التَّشْرِيجِي للعَضْو

splanchnologia	تَسْمِيَةُ الأَحْشَاء
splanchnology	عِلْمُ الأَحْشَاء
splanchnoskeleton	الهَيْكَلُ الحَشَوِي
splanchnosomatic	حَشَوِيٌّ جَسَدِيٌّ
splanchnotomy	تَشْرِيعُ الأَحْشَاء
spleen, splen TA	طَحَال
splen accessorius TA	الطَّحَالُ الإِضَافِي
splen-	سابقة بمعنى الطَّحَال
splenculus (splen accessorius)	طَحِيل (الطَّحَالُ الإِضَافِي)
spleneolus	الطَّحَالُ الإِضَافِي
splenic	1. شَرِيطِي 2. متعلق بِالْعَصَلَةِ الشَّرِيطِيَّة
splenic center	مَرْكَزُ التَّعْظُمِ البَاطِنِ للَفَكِ السُّفْلِي
splenic	طَحَالِي
splenic artery	الشَّرِيَانُ الطَّحَالِي
splenic flexure of colon	الثَّنِيَّةُ الطَّحَالِيَّةُ لِقَوْلُون
splenic fossa of omental sac (recessus lienalis)	الحُفْرَةُ الطَّحَالِيَّةُ لِلْكَيْسِ الثَّرَبِيِّ (الرَّدْبُ الطَّحَالِي)
splenic pulp	لُبُّ الطَّحَال
splenic recess	الرَّدْبُ الطَّحَالِي
splenic sac (recessus splenicus)	الكَيْسُ الطَّحَالِي (رَدْبُ الطَّحَال)
splenic vein	الوَرِيدُ الطَّحَالِي
splenic venography	تَصْوِيرُ الوَرِيدِ الطَّحَالِي
splenicogastric	طَحَالِيٌّ مَعِدِيٌّ
splenicopancreatic	طَحَالِيٌّ بَنَكْرِيَانِيٌّ
spleniculus	طَحِيل (الطَّحَالُ الإِضَافِي)
spleniserrate	شَرِيطِيٌّ مُنْشَارِي (متعلق بالعضلتين الشريطية والمنشارية)
splenium TA	شَرِيط
splenium corporis callosi TA	شَرِيطُ الْجِسْمِ الثَّقَنِي
splenius	(الْعَصَلَةُ) الطَّاحِلَةُ
splenius muscle of head	الْعَصَلَةُ الطَّاحِلَةُ الرَّأْسِيَّة
splenius muscle of neck	الْعَصَلَةُ الطَّاحِلَةُ الْعُنُقِيَّة
spleno-	سابقة بمعنى الطَّحَال
splenocoele	قَيْلَةُ طَحَالِيَّة
splenocolic	طَحَالِيٌّ قَوْلُونِيٌّ

splenogastric	طَحَالِيّ مَعِدِيّ	الأَخْمَصِيّ
splenogastric ligament	الرِّبَاطُ الطَّحَالِيّ المَعِدِيّ	مِهْمَاز
splenogastric omentum (ligamentum gastrosplenicum)	الثَّرْبُ الطَّحَالِيّ المَعِدِيّ (الرِّبَاطُ الطَّحَالِيّ المَعِدِيّ)	كَاذِب
splenoid gland	عُقْدَةُ شَيْبَةٍ بِالطَّحَالِ	spurious aperture of facial canal (hiatus canalis nervi petrosi majoris TA)
splenolymphatic	طَحَالِيّ لِيْمْفِيّ	الْفُتْحَةُ الكَاذِبَةُ لِلقَنَاةِ (فُرْجَةُ قَنَاةِ العَصَبِ الصَّخْرِيِّ الكَبِيرَةِ)
splenonephric	طَحَالِيّ كُلْوِيّ	spurious aperture of fallopian canal (hiatus canalis nervi petrosi majoris TA)
splenopancreatic	طَحَالِيّ بَنَكْرِيَّاسِيّ	الْفُتْحَةُ الكَاذِبَةُ لِقَنَاةِ فالوب (فُرْجَةُ قَنَاةِ العَصَبِ الصَّخْرِيِّ الكَبِيرَةِ)
splenophrenic	طَحَالِيّ حِجَاجِيّ	squama TA صَدَفَةٌ
splenophrenic ligament	الرِّبَاطُ الطَّحَالِيّ الحِجَاجِيّ	squama alveolaris الصَّدَفَةُ السَّنَجِيَّةُ
splenorenal	طَحَالِيّ كَبِدِيّ	squama frontalis TA صَدَفَةُ العَظْمِ الجَبْهِيّ
splenule, splenulus, splenunculus	طَحِيل (طَحَالٍ إضافي)	squama occipitalis TA صَدَفَةُ العَظْمِ القَدَالِيّ
spoke bone (radius)	عَظْمُ الكُفْبَرَةِ	squama of frontal bone صَدَفَةُ العَظْمِ الجَبْهِيّ
spondyl-, spondylo-	سَابِقَةٌ بِمعنى الفَقْرَةِ	squama of temporal bone صَدَفَةُ العَظْمِ الصُّدْغِيّ
spondylous	فَقَارِيّ؛ فِقْرِيّ	squama temporalis صَدَفَةُ العَظْمِ الصُّدْغِيّ
spondylus	فَقْرَةٌ	squamae [sing. squama] صَدَفَات [ف: صَدَفَةٌ]
sponge	إِسْفَنْج	squamate 1. صَدَفِيّ [تَشْرِيح] 2. حَرَشَفِيّ [خَلِيَّة]
sponge area	بَاحَةُ إِسْفَنْجِيَّة	squamo-occipital صَدَفِيّ قَدَالِيّ
spongiform	إِسْفَنْجِيّ الشَّكْل	squamo-occipital bone العَظْمُ الصَدَفِيّ القَدَالِيّ
spongio-	سَابِقَةٌ بِمعنى الإسْفَنْج	squamofrontal صَدَفِيّ جَبْهِيّ
spongy	إِسْفَنْجِيّ	1. شَيْبَةٌ بِالصَّدَفَةِ [تَشْرِيح] 2. حَرَشَفِيّ الشَّكْل [خَلِيَّة]
spongy body of male urethra	الجِسْمُ الإسْفَنْجِيّ لِإِخْلِيلِ الذَّكَرِ	squamomandibular صَدَفِيّ فَكِّ سَفْلِيّ
spongy body of penis	الجِسْمُ الإسْفَنْجِيّ لِلْقَضِبِ	squamomastoid صَدَفِيّ خُشَائِيّ
spongy bone (substantia spongiosa ossium)	عَظْمٌ إِسْفَنْجِيّ (المَادَّةُ العَظْمِيَّةُ الإسْفَنْجِيَّةُ)	squamoparietal صَدَفِيّ جِدَارِيّ
spongy layer	الطَّبَقَةُ الإسْفَنْجِيَّةُ	squamoparietal suture الدَّرْزُ الصَدَفِيّ الجِدَارِيّ
spongy spot (zona vasculosa)	البُغْتَةُ الإسْفَنْجِيَّةُ (المِطْلَقَةُ الوِعَائِيَّةُ) (فِي الخُشَاءِ)	squamopetrosal صَدَفِيّ صَخْرِيّ
spongy substance of bones	مَادَّةُ العَظْمِ الإسْفَنْجِيَّةُ	1. صَدَفِيّ [تَشْرِيح] 2. حَرَشَفِيّ [خَلِيَّة]
spot	بُقْعَةٌ	squamosomastoid صَدَفِيّ خُشَائِيّ
spring	رَفَاصٌ	squamosomastoid suture الدَّرْزُ الصَدَفِيّ الخُشَائِيّ
spring ligament (ligamentum calcaneonaviculare plantare)	الرِّبَاطُ الرَّفَاصِيّ (الرِّبَاطُ المَقْيِيّ الزُّورَقِيّ)	squamosphenoid صَدَفِيّ وَتِيدِيّ
		squamosphenoid suture الدَّرْزُ الصَدَفِيّ الوَتِيدِيّ
		squamotemporal صَدَفِيّ صُدْغِيّ
		squamotympanic صَدَفِيّ طَلْبِيّ

squamotympanic fissure (fissura petrotympanica)	العَضَلَةُ الرَّكَابِيَّةُ
السَّقُّ الصَّدْفِيّ الطَّبْلِيّ (السَّقُّ الصَّخْرِيّ الطَّبْلِيّ)	العَصَبُ الرَّكَابِيّ
squamous	الرَّكَاب [ج: رُكَب]
squamous bone (pars squamosa ossis temporalis)	سابقة بمعنى اللّهُة
العَظْمُ الصَّدْفِيّ (الجزءُ الصَّدْفِيّ للعَظْمِ الصَّدْفِيّ)	لَهَايِي؛ لَهَوِيّ
squamous margin of greater wing of sphenoid	لَهَوِيّ؛ لَهَايِي
bone (margo squamous alae majoris)	1. اللُّهُيّ (نقطة في القياسات البشرية للتحف)
الحافَةُ الصَّدْفِيَّةُ لِلجَنَاحِ الكَبِيرِ للعَظْمِ الوَتْدِيّ	2. حَلَمَة 3. اللّهُة
squamous margin of parietal bone	سابقة بمعنى اللّهُة
للْعَظْمِ الجِدَارِيّ	نَجْم
squamous part of occipital bone (squama occipitalis)	حالة
الجزءُ الصَّدْفِيّ للعَظْمِ القَذَالِيّ (صَدَفَةُ القَذَالِيّ)	تَوَازِيّ
squamous part of temporal bone	مُسْتَقْبِلَة
للْعَظْمِ الصَّدْفِيّ	تَوَازِيَّة
squamous suture	عُبَارُ التَّوَاؤُن [ف: غَبْرَة statoconia TA [sing. statoconium]
squamous suture of cranium	دَرَزُ صَدْفِيّ؛ دَرَزُ حَرَشَفِيّ
دَرَزُ صَدْفِيّ قَحْفِيّ	التَّوَاؤُن]
squamozygomatic	الغِشَاءُ الغُبَارِيّ
صَدْفِيّ وَجْهِيّ	التَّوَاؤُنِيّ لِلْبَقْع (السَّمِيَّة)
square	عَبْرَةُ التَّوَاؤُن [ج: عُبَارُ التَّوَاؤُن] statoconium [pl. statoconia]
مُرَبَّع	كَيْسَةُ التَّوَاؤُن (في دهليز الاذن)
square knot	statocyst
عُقْدَةُ مُرَبَّعة	statokinetic labyrinth
stabilizing	التَّيَّةُ التَّوَاؤُنِيّ الحَرَكيّ
مُنَبِّت	عَبْرَةُ التَّوَاؤُن
stabilizing fulcrum line	متعلّق بالقامة؛ قامويّ
خَطُّ المُرْتَكِزِ الثَّبِيتِيّ	قامة
Staderini's nucleus (nucleus intercalatus)	الحَنَيتَكِيّ (نقطة في القياسات البشرية)
نَوَاة	سالة
ستادريني (النَّوَاة المُنْحَمَة)	عُقْدَةُ ثَابِتَة
Stahr's gland	Staurion
عُقْدَةُ ستار (عُقْدَةُ لَمْفِيَّةٍ عَلَى السَّرْبَانِ الوَجْهِيّ)	stay knot
stab	stay of white line
وَحْز	statomery
stab	تَكَدُّسُ دُهْنِ الوَسَط (تكلس الشحم في الفخذين والإليين)
سَوِيْقَة	statiopygia
شُرْفَة طَاحِنَة [أسنان]	statiopygous
شُرْفَة طَاحِنَة [أسنان]	statiopygous
standing height	statiopygous
الطُّوْلُ الوُقُوفِيّ	statiopygous
stapedial	statiopygous
رَكَابِيّ	statiopygous
stapedial fold	statiopygous
العَلِيَّةُ الرَّكَابِيَّةُ	statiopygous
stapedial ligament (ligamentum annulare)	statiopygous
الرِّبَاطُ الرَّكَابِيّ (الرِّبَاطُ السَّلَاقِيّ الرَّكَابِيّ)	statiopygous
stapedis	statiopygous
stapedial membrane	statiopygous
الغِشَاءُ الرَّكَابِيّ	statiopygous
stapedi-	statiopygous
سابقة بسنن رَكَابِيّ	statiopygous
stapediovestibular	statiopygous
رَكَابِيّ دَهْلِيْزِيّ	statiopygous
stapedius	statiopygous
رَكَابِيّ	statiopygous

stella lentis iridica	النَّجْمُ العَدَسِيّ الفُرَجِيّ (القطب الأمامي لعدسة العين)	sternalis	العَضَلَةُ القَصِيَّة
stellate	نَجْمِيّ	sternen	قَصِيّ
stellula [pl. stellulae]	نُجَيْم [ج: نُجَيْمَات]	sterno-	سابقة بمعنى القَصّ
stellulae [sing. stellula]	نُجَيْمَات [ف: نُجَيْم]	sternoclavicular	قَصِيّ تَرْفُويّ
stellulae vasculosae winslowii	نَجَيْمَات وينسلو الوِعَائِيَّة	sternoclavicular angle	الزَاوِيَةُ القَصِيَّةُ التَرْفُويَّة
stem	جِذْع	sternoclavicular articulation, sternoclavicular joint	المَفْصِلُ القَصِيّ التَرْفُويّ
stem length	طَوْلُ الجِذْع	sternoclavicularis, sternocleidal	قَصِيّ تَرْفُويّ
stenion	النَّصِيْقِيّ (نقطة في القياسات البشرية للتحف في المنطقة الصدغية)	sternocleidomastoid	قَتْرَائِيّ؛ قَصِيّ تَرْفُويّ خُشَائِيّ
stenosed	مَتَضَيِّق	sternocleidomastoid artery	شِرْيَانُ العَضَلَةِ القَصِيَّةِ
stenosis	تَضْيِيق	sternocleidomastoid muscle	العَضَلَةُ القَصِيَّةُ التَرْفُويَّة
Stensen's canal, Stensen's duct (ductus parotideus)	قَنَاة سْتِنْسُون (القَنَاة النَّكَفِيَّة)	sternocleidomastoid region	نَاحِيَةُ القَصِيَّةِ التَرْفُويَّة الخُشَائِيَّة
Stenson's plexus	صَفِيرَةُ سْتِنْسُون (الصَّفِيرَةُ الوَرِيدِيَّةُ حَوْلَ القَنَاةِ النَّكَفِيَّةِ)	sternocleidomastoid vein	الْوَرِيدُ القَصِيّ التَرْفُويّ الخُشَائِيّ
stephanlal	1. تُوَيْجَوِيّ 2. متعلق بالتُوَيْجِيّ	sternocostal	قَصِيّ ضَلْعِيّ
stephanion	التُوَيْجِيّ (نقطة في القياسات البشرية للتحف)	sternocostal joint	المَفْصِلُ القَصِيّ الضِّلْعِيّ
steradian	ستيراديان (وَحْدَةُ يَاسِ الزَّاوِيَةِ المُجَسِّمَةِ)	sternocostal part of diaphragm (pars costalis diaphragmatis)	الْجُزْءُ القَصِيّ الضِّلْعِيّ لِلْجِجَاب (الْجُزْءُ الضِّلْعِيّ لِلْجِجَاب)
sternad	بَاطِحَاءُ القَصّ	sternocostal triangle	المُثَلَّثُ القَصِيّ الضِّلْعِيّ
sternal	قَصِيّ	sternoglossal	قَصِيّ لِسَانِيّ
sternal angle	زَاوِيَةُ القَصّ	sternohyoid	قَصِيّ لَامِيّ
sternal cartilage (cartilago costalis)	الْعُضْرُوفُ القَصِيّ (الْعُضْرُوفُ الضِّلْعِيّ)	sternohyoid muscle	العَضَلَةُ القَصِيَّةُ اللَّامِيَّةُ
sternal incisure (incisura jugularis sterni)	الْقَلَمَةُ القَصِيَّةُ (الثَّلْمَةُ الْوِدَاجِيَّةُ لِلْقَصّ)	sternoid	قَصِيّ الشَّكْل
sternal line	الْحَطُّ القَصِيّ	sternomastoid	قَصِيّ خُشَائِيّ
sternal membrane (membrane of sternum)	غِشَاءُ القَصّ	sternomastoid line	الْحَطُّ القَصِيّ الخُشَائِيّ
sternal muscle	العَضَلَةُ القَصِيَّةُ	sternomastoid muscle	العَضَلَةُ القَصِيَّةُ الخُشَائِيَّةُ
sternal narrowing of esophagus	ضَرَبَةُ المَرِيءِ القَصِيَّةُ	sternopericardial	قَصِيّ تَأْمُورِيّ
sternal notch	ثَلْمَةُ القَصّ	sternoscapular	قَصِيّ كَيْفِيّ
sternal plane	سَطْحُ القَصّ (الأمامي)	sternoschisis	انْشِقَاقُ القَصّ (نشوء خلقي)
sternal synchondrosis	الْإِلْتِحَامُ العُضْرُوفِيّ القَصِيّ	sternothyreoidens, sternothyroid	قَصِيّ دَرْقِيّ
sternal vertebra (sternebra)	فَقْرَةُ قَصِيَّة (قُسَيْمُ قَصِيّ)	sternothyroid muscle	العَضَلَةُ القَصِيَّةُ الدَّرْقِيَّةُ
		sternotracheal	قَصِيّ رُعَامِيّ

sternovertebral	قَصِيّ قَفَارِيّ	stirrup bone (stapes)	العَظْمُ الرُّكَابِيّ (الرُّكَاب)
sternoxiphoid plane	مُسْتَوَى الرُّهَابَةِ	stithe (incus)	السَّنْدَان
steth-	سَابِقَةُ الصَّدْر	Stoerck's loop	عُرْوَةُ سَتُورِك
stethogoniometer	مِثْيَاسُ زَوَايَا الصَّدْر	stoma	فُوهَةٌ
Stieda's process (processus posterior tali)	نَاتِئُ سَتِيدَا	stomach	مَعِدَةٌ
	(النَّاتِئُ الْخَلْفِيُّ لِلْقَعَبِ)	stomach bubble	فُقَاعَةٌ مَعِدِيَّةٌ
stili [sing. stilus]	قَلِيمَات [ف: قَلِيم]	stomata [sing. stoma]	فُوهَات [ف: فُوهَةٌ]
Stilling's column (columna thoracica)	عَمُودُ سَتِيلِينْغ	stomatal	فُوهِيّ
	(العَمُودُ الصَّدْرِيّ)	stomato-	سَابِقَةُ بِمَعْنَى قَمَوِيّ؛ فُوهِيّ
Stilling's nucleus (columna thoracica)	نَوَاءُ سَتِيلِينْغ	stomatodeal	قَمَوِيّ
	(العَمُودُ الصَّدْرِيّ)	stomatodeal plate (buccopharyngeal membrane)	
stilus (stylus) [pl. styli]	قَلِيم [ج: قَلِيمَات]		الضَّفِيحَةُ الْقَمَوِيَّةُ (الْحِشَاءُ الْقَمَوِيّ الْبُلْعُومِيّ)
stirrup	رُكَاب	stomatogastric	قَمَوِيّ مَعِدِيّ
stirrup anastomosis	التَّفَاعُورُ الرُّكَابِيّ (لِلشَّرَائِنِ)	stomatognathic	قَمَوِيّ فَكِّيّ
	(الْأَحْمِصِيَّةُ)	stomatognathic system	الْجِهَازُ الْقَمَوِيّ الْفَكِّيّ



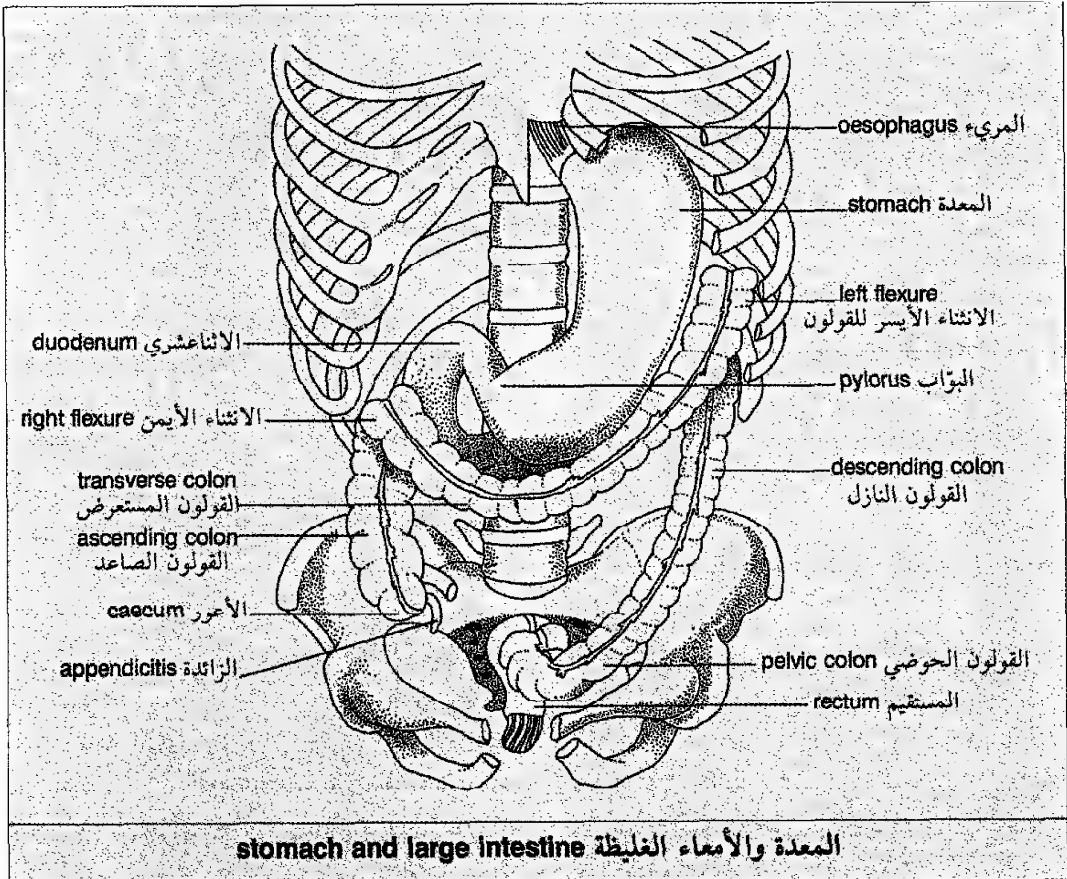

stomion	الْفُتَيْرَى (تقطة في القياسات البشرية)	stratum circulare tunicae muscularis intestini	
stomo-	سابقة بمعنى الفم	tenuis TA	الطَّبَقَةُ الدَّائِرِيَّةُ لِلْغِلَاةِ الْعَضَلِيَّةِ لِلْأَمْعَاءِ
storiform	حَصِيرِي الشَّكْلِ		الدَّقِيقَةُ
straight	مُسْتَقِيم	stratum circulare tunicae muscularis recti TA	الطَّبَقَةُ الدَّائِرِيَّةُ لِلْغِلَاةِ الْعَضَلِيَّةِ لِلْمُسْتَقِيمِ
straight intestine (rectum)	المَعَى الْمُسْتَقِيمُ (المُسْتَقِيم)	stratum circulare tunicae muscularis tubae	
straight line	خُطُّ مُسْتَقِيم	uterinae TA	الطَّبَقَةُ الدَّائِرِيَّةُ لِلْغِلَاةِ الْعَضَلِيَّةِ لِلْبُوقِ
straight margin of testis (margo posterior testis)	الحَافَةُ الْمُسْتَقِيمَةُ لِلْحُصْبَةِ (الحَافَةُ الْخَلْفِيَّةُ لِلْحُصْبَةِ)	stratum circulare tunicae muscularis ureteris	
strata [pl. stratum]	طَبَقَات [ف: طَبَقَة]	TA	الطَّبَقَةُ الدَّائِرِيَّةُ لِلْغِلَاةِ الْعَضَلِيَّةِ لِلْحَالِبِ
strata grisea et alba colliculi cranialis	الطَّبَقَتَانِ السَّنَجِيَّاتِيَّةُ وَالْبَيْضَاءُ لِلْأُكَيْمَةِ الْفُحْصِيَّةِ	stratum circulare tunicae muscularis urethrae	
strata grisea et alba colliculi superioris TA	الطَّبَقَتَانِ السَّنَجِيَّاتِيَّةُ وَالْبَيْضَاءُ لِلْأُكَيْمَةِ الْعُلْوِيَّةِ	muliebris TA	الطَّبَقَةُ الدَّائِرِيَّةُ لِلْغِلَاةِ الْعَضَلِيَّةِ لِإِخْلِيلِ الْأُنْثَى
stratified cartilage (fibrocartilage)	عُضْرُوفٌ مُطَبَّقٌ (عُضْرُوفٌ لَيِّنٌ)	stratum circulare tunicae muscularis ventriculi	
stratiform fibrocartilage	عُضْرُوفٌ مُلَيَّفٌ طَبَاقِي	TA	الطَّبَقَةُ الدَّائِرِيَّةُ لِلْغِلَاةِ الْعَضَلِيَّةِ لِلْمَعِدَةِ
stratum [pl. strata]	طَبَقَة [ج: طَبَقَات]	stratum circulare ventriculi TA	الطَّبَقَةُ الدَّائِرِيَّةُ لِلْمَعِدَةِ
stratum adamantinum	طَبَقَةُ الْمِوْبَاءِ	stratum compactum	الطَّبَقَةُ الْمُكْتَبِرَةُ
stratum album profundum corporis	الطَّبَقَةُ الْبَيْضَاءُ الْعَمِيقَةُ لِلْجِسْمِ الرَّبَاعِيِّ	stratum compactum endometrii TA	الطَّبَقَةُ الْمُكْتَبِرَةُ لِلْبَطَانَةِ الرَّجْمِ
quadrigemini	التَّوَائِمُ	stratum corneum epidermidis TA	الطَّبَقَةُ الْمُتَقَرَّنَةُ لِلْبَشْرِيَّةِ
stratum basale	الطَّبَقَةُ الْقَاعِيَّةُ	stratum corneum unguis TA	الطَّبَقَةُ الْمُتَقَرَّنَةُ الظُّفْرِيَّةُ
stratum basale endometrii TA	الطَّبَقَةُ الْقَاعِيَّةُ لِلْبَطَانَةِ الرَّجْمِ	stratum cutaneum membranae tympani TA	الطَّبَقَةُ الْجُلْدِيَّةُ لِغِشَاءِ الطَّبْلِ
stratum basale epidermidis TA	الطَّبَقَةُ الْقَاعِيَّةُ لِلْبَقَرَةِ	stratum cylindricum epidermidis	الطَّبَقَةُ الْأَسْطَوَانِيَّةُ لِلْبَشْرِيَّةِ الْمُسَنَّنةِ
stratum circulare gastris TA	الطَّبَقَةُ الدَّائِرِيَّةُ لِلْمَعِدَةِ	stratum dentatum epidermidis	الطَّبَقَةُ الْمُسَنَّنةُ لِلْبَشْرِيَّةِ
stratum circulare membranae tympani TA	الطَّبَقَةُ الدَّائِرِيَّةُ لِغِشَاءِ الطَّبْلِ	stratum eboris	طَبَقَةُ الْعَاجِ
stratum circulare tunicae muscularis coli TA		stratum externum tunicae muscularis ductus	
	الطَّبَقَةُ الدَّائِرِيَّةُ لِلْغِلَاةِ الْعَضَلِيَّةِ لِلْقَوْلُونِ	deferentis	الطَّبَقَةُ الظَّاهِرَةُ لِلْغِلَاةِ الْعَضَلِيَّةِ لِلْقَنَاةِ الْأَسْهَرِيَّةِ
stratum circulare tunicae muscularis ductus		stratum externum tunicae muscularis ureteris	
deferentis TA	الطَّبَقَةُ الدَّائِرِيَّةُ لِلْغِلَاةِ الْعَضَلِيَّةِ لِلْقَنَاةِ الْأَسْهَرِيَّةِ		الطَّبَقَةُ الظَّاهِرَةُ لِلْغِلَاةِ الْعَضَلِيَّةِ لِلرَّجْمِ
stratum circulare tunicae muscularis gastricae		stratum externum tunicae muscularis vesicae	
TA	الطَّبَقَةُ الدَّائِرِيَّةُ لِلْغِلَاةِ الْعَضَلِيَّةِ لِلْمَعِدَةِ	urinariae	الطَّبَقَةُ الظَّاهِرَةُ لِلْغِلَاةِ الْعَضَلِيَّةِ لِلْمَثَانَةِ

stratum fibrosum capsulae articularis TA الطبقة
الليفية للمحافظة المفصليّة

stratum fibrosum periostei TA الطبقة الليفية
للسّمحاق

stratum fibrosum vaginae tendinis TA الطبقة الليفية
للغمد الوترّي

stratum functionale الطبقة الوظيفيّة

stratum functionale endometrii TA الطبقة الوظيفيّة
لبطانة الرَّحِم

stratum ganglionare nervi optici الطبقة العقديّة
للعصب البصريّ

stratum ganglionare retinae TA الطبقة العقديّة
للسّبكة

stratum gangliosum cerebelli TA الطبقة العقديّة
للمخيخ

stratum germinativum epidermidis (Malpighii) الطبقة
المُتَشِئَة البُسرِيّة (طبقة مالبيغي)

stratum germinativum unguis TA الطبقة المُتَشِئَة
الظفريّة

stratum granulosum cerebelli TA الطبقة الحبيبيّة
المخيخيّة

stratum granulosum epidermidis TA الطبقة الحبيبيّة
البُسرِيّة

stratum granulosum folliculi oophori vesiculosi الطبقة
الحبيبيّة لجُريبات الحُويصَلَة المَبِيضِيّة

stratum granulosum folliculi ovarici secundarii الطبقة
الحبيبيّة للجُريبات المَبِيضِيّة الثَّانِيّة TA

stratum granulosum ovarii الطبقة الحبيبيّة للمبيض

stratum griseum centrale cerebri الطبقة السُّجايّة
المركزيّة المُخيّة

stratum griseum colliculi superioris TA الطبقة
السُّجايّة للأَكِمَة المُلوِيّة

stratum intermedium الطبقة المُتَوَسِّطَة

stratum internum tunicae muscularis ductus
deferentis الطبقة الغائِرة للغَلَاة العَضَلِيّة للقناة
الأسهرِيّة

stratum internum tunicae muscularis ureteris الطبقة
الغائِرة للغَلَاة العَضَلِيّة للرَّجَم

stratum internum tunicae muscularis vesicae
urinariae الطبقة الغائِرة للغَلَاة العَضَلِيّة للمثانة

stratum interolivare lemnisci طبقة القَتَلِ بَيْنَ
الرَّيْتُونَتَيْنِ

stratum lacunosum الطبقة الجُويّة

stratum lemnisci الطبقة القَتَلِيّة

stratum longitudinale tunicae muscularis coli الطبقة
الطُّولانيّة للغَلَاة العَضَلِيّة للقُولُون TA

stratum longitudinale tunicae muscularis gastricus
TA الطبقة الطُّولانيّة للغَلَاة العَضَلِيّة للمَعِدَة

stratum longitudinale tunicae muscularis intestini
tenuis TA الطبقة الطُّولانيّة للغَلَاة العَضَلِيّة للأَمْعَاء
الدَّقِيقَة

stratum longitudinale tunicae muscularis recti الطبقة
الطُّولانيّة للغَلَاة العَضَلِيّة للمستقيم TA

stratum longitudinale tunicae muscularis tubae
uterinae TA الطبقة الطُّولانيّة للغَلَاة العَضَلِيّة للبوْق

stratum longitudinale tunicae muscularis urethrae
muliebris الطبقة الطُّولانيّة للغَلَاة العَضَلِيّة لإِخْلِيلِ
الأنثى

stratum longitudinale tunicae muscularis
ventriculi TA الطبقة الطُّولانيّة للغَلَاة العَضَلِيّة للمَعِدَة

stratum longitudinale ventriculi TA الطبقة الطُّولانيّة
للمَعِدَة

stratum lucidum epidermidis TA الطبقة الصّافيّة
البُسرِيّة

stratum lucidum hippocampi الطبقة الصّافيّة
الحُصِيّية

stratum medium tunicae muscularis ductus
deferentis الطبقة المُتَوَسِّطَة للغَلَاة العَضَلِيّة للقناة
الأسهرِيّة

stratum medium tunicae muscularis ureteris الطبقة
المُتَوَسِّطَة للغَلَاة العَضَلِيّة للحالب

stratum medium tunicae muscularis vesicae

urinae الطَبَقَةُ الْمُتَوَسِّطَةُ لِلْعَلَاكَةِ الْعَصَلِيَّةِ لِلْمَثَانَةِ
 stratum moleculare cerebelli TA الطَبَقَةُ الْجُزْيِيَّةُ الْمُخَيَّجَةُ
 stratum moleculare hippocampi الطَبَقَةُ الْجُزْيِيَّةُ الْحُصِينِيَّةُ
 stratum moleculare TA الطَبَقَةُ الْجُزْيِيَّةُ
 stratum mucosum membranae tympani TA الطَبَقَةُ الْمُخَاطِيَّةُ لِعِشَاءِ الطَّبْلِ
 stratum neuroepithelium retinae الطَبَقَةُ الْعَصِيَّةُ الظَّاهِرَةُ لِلشَّبَكِيَّةِ
 stratum nucleare medullae oblongatae الطَبَقَةُ النَّوِيَّةُ لِلْبَصَلَةِ
 stratum opticum الطَبَقَةُ الْبَصَرِيَّةُ
 stratum oriens الطَبَقَةُ الْمُتَّجِهةُ
 stratum osteogeneticum TA الطَبَقَةُ الْمُكَوِّنَةُ لِلْعَظْمِ
 stratum papillare corii الطَبَقَةُ الْحَلِيمِيَّةُ الْأَدْمِيَّةُ
 stratum papillare cutis الطَبَقَةُ الْحَلِيمِيَّةُ لِلْجِلْدِ
 stratum papillare dermidis TA الطَبَقَةُ الْحَلِيمِيَّةُ الْأَدْمِيَّةُ
 stratum pigmenti bulbi oculi الطَبَقَةُ الْمُضْطَبِعَةُ لِلْمُقَلَّةِ
 stratum pigmenti corporis ciliaris الطَبَقَةُ الْمُضْطَبِعَةُ لِلْجِسْمِ الْهَدَبِيِّ
 stratum pigmenti iridis الطَبَقَةُ الْمُضْطَبِعَةُ لِلْفَرْجِيَّةِ
 stratum pigmenti retinae الطَبَقَةُ الْمُضْطَبِعَةُ لِلشَّبَكِيَّةِ
 stratum pigmentosum partis opticae retinae TA الطَبَقَةُ الْمُضْطَبِعَةُ لِلْجُزْءِ الْبَصَرِيِّ لِلشَّبَكِيَّةِ
 stratum plexiforme cerebelli TA الطَبَقَةُ الصَّفِيرِيَّةُ الْمُخَيَّجَةُ
 stratum plexiforme externum TA الطَبَقَةُ الصَّفِيرِيَّةُ الظَّاهِرَةُ
 stratum plexiforme internum TA الطَبَقَةُ الصَّفِيرِيَّةُ الْخَائِرَةُ
 stratum Purkinje طَبَقَةُ بوركيني (الطَبَقَةُ الْعُقْدِيَّةُ الْمُخَيَّجَةُ)
 stratum pyramidale الطَبَقَةُ الْهَرَمِيَّةُ
 stratum radiatum الطَبَقَةُ الْمُسَعَّعَةُ
 stratum radiatum membranae tympani TA الْعَلْبَةُ

المُسَعَّعَةُ لِعِشَاءِ الطَّبْلِ
 stratum spinosum epidermidis TA الطَبَقَةُ الشَّائِكَةُ الْبَشْرِيَّةُ
 stratum spongiosum الطَبَقَةُ الْإِسْفَنِيَّةُ
 stratum spongiosum endometrii TA الطَبَقَةُ الْإِسْفَنِيَّةُ لِبَطَانَةِ الرَّجْمِ
 stratum subendotheliale endocardii TA الطَبَقَةُ تَحْتَ الْبَطَانَةِ الشَّعَافِيَّةِ
 stratum submucosum TA الطَبَقَةُ تَحْتَ الْمُخَاطِيَّةِ
 stratum subserosum TA الطَبَقَةُ تَحْتَ الْمَصْلِيَّةِ
 stratum subvasculare الطَبَقَةُ تَحْتَ الْوِعَائِيَّةِ
 stratum supravasculare, stratum supravasculosum TA الطَبَقَةُ فَوْقَ الْوِعَائِيَّةِ
 stratum synoviale capsulae articularis TA الطَبَقَةُ الزَّلِيلِيَّةُ لِلْمُخَفِّطَةِ الْمُفَصِّلِيَّةِ
 stratum vasculare, stratum vasculosum TA الطَبَقَةُ الْوِعَائِيَّةُ
 stratum vasculosum iridis TA الطَبَقَةُ الْوِعَائِيَّةُ لِلْفَرْجِيَّةِ
 stratum zonale corporis quadrigemini الطَبَقَةُ الْمِثْطَقِيَّةُ لِلْجِسْمِ الرَّبَاعِيِّ النَّوَائِمِ
 stratum zonale thalami TA الطَبَقَةُ الْمِثْطَقِيَّةُ لِلْمِهَادِ
streak تَلَمَّ
strepto- سَابِقَةٌ بِمَعْنَى عَقْدٍ؛ سَلْسِلَةٌ
stretch مَطَّ؛ شَدَّ
 stretch receptor مُسْتَقْبِلُ الشَّدِّ
stria TA [pl. striae] سَطْر [ج. سَطُور]
 stria intermedia trigoni olfactorii السَطْرُ الْمُتَوَسِّطُ لِلْمُثَلَّثِ الشَّمِيِّ
 stria longitudinalis lateralis corporis callosi TA السَطْرُ الْوَسْطِيُّ الطُّولَانِي لِلْجِسْمِ الثَّقَنِيِّ
 stria longitudinalis medialis corporis callosi TA السَطْرُ الْإِنْسِي الطُّولَانِي لِلْجِسْمِ الثَّقَنِيِّ
 stria malleolaris membranae tympani TA, stria السَطْرُ الْمِطْرَقِيُّ لِعِشَاءِ الطَّبْلِ
 malleolaris membranae tympani السَطْرُ الْإِنْسِي لِلْمُثَلَّثِ

السَّمِّي	(الْمُتَلَفَّةُ الشَّفَّافَةُ)
stria medullaris thalami TA السَّطْرُ النُّخَاعِيُّ الْمِهَادِيَّ	مُحَطَّطِي سَوْدَانِيَّ (متعلق بألياف من الجسم المخطط
stria terminalis TA السَّطْرُ الْاِنْتِهَائِيَّ	إلى المادة السوداء)
stria vascularis ductus cochlearis TA السَّطْرُ	مُحَطَّطِي شَاجِيَّ
الرَّوْعَائِيَّ لِلْقَنَاةِ الْقَوَقَعِيَّةِ	مُحَطَّطِي مِهَادِيَّ
striae [sing. stria] سَطُور [ف: سَطْر]	الشَّعُّ الْمُحَطَّطِيَّ الْمِهَادِيَّ
striae albicantes سَطُورٌ بَيْضَاءُ	striae cerebellar مُحَطَّطِي مَخِيخِيَّ
striae arcuatae olivorum السَّطُورُ الرَّيْتُونِيَّةُ الْمُقَوَّسَةُ	مُحَطَّطِي حَرَكيَّ
striae ciliares السَّطُورُ الْهَدْيِيَّةُ	striomotor column الْعَمُودُ الْمُحَطَّطِيَّ الْحَرَكيَّ
striae gravidarum حُطُوطٌ حَمَلِيَّةُ	striae nigral مُحَطَّطِي سَوْدَانِيَّ
striae laminae granularis interna corticis cerebri	striopallidal السَّبِيلُ الْمُحَطَّطِيَّ السَّوْدَاوِيَّ
سَطُورُ الصَّفَائِحِ الْحَبِيبَةِ الدَّاخِلِيَّةِ لِقَشْرَةِ الْمُخِّ TA	مُحَطَّطِي شَاجِيَّ
striae laminae plexiformis corticis cerebri TA	مُحَطَّطِي حَمْرَاوِيَّ
سَطُورُ الصَّفَائِحِ الصُّفْرِیَّةِ الشَّكْلِ لِقَشْرَةِ الْمُخِّ	السَّبِيلُ الْمُحَطَّطِيَّ الْحَمْرَاوِيَّ
striae laminae pyramidalis granularis corticis	السَّبِيلُ الْمُحَطَّطِيَّ الْمِهَادِيَّ
سَطُورُ الصَّفَائِحِ الْهَرَمِيَّةِ الْحَبِيبَةِ لِقَشْرَةِ	شَرِيط
cerebri TA الْمُخِّ	strip area بَاحَةُ الشَّرِيط
striae laminae pyramidalis interna corticis cerebri	مُحَطَّط
سَطُورُ الصَّفَائِحِ الْهَرَمِيَّةِ الْبَاطِنَةِ لِقَشْرَةِ الْمُخِّ TA	striped muscle (musculus skeleti) عَضَلَةٌ مُحَطَّطَةٌ
striae medullares acusticae السَّطُورُ النُّخَاعِيَّةُ السَّمْعِيَّةُ	(عَضَلَةٌ مِيَكَلِيَّةُ)
striae medullares ventriculi quarti TA السَّطُورُ	سَدَى [ج: أَشْدَاءُ]
النُّخَاعِيَّةُ لِلْبَطْنِ الرَّابِعِ	سَدَى الْعُقْدَةِ
striae olfactoriae medialis et lateralis TA السَّطُورُ	سَدَى الْعُدَّةِ الدَّرْفِيَّةِ TA
السَّمِيَّةُ الْإِنْسِيَّةُ وَالْوَحْشِيَّةُ	سَدَى الْقَرْجِيَّةِ
striae olfactoriae TA السَّطُورُ السَّمِيَّةُ	سَدَى الْمَيْضِ
striae transversae corporis callosi السَّطُورُ	سَدَى الْعُدَّةِ الدَّرْفِيَّةِ
الْمُسْتَعْرِضَةُ لِلْجِسْمِ الثَّقَنِيَّ	الصُّفِيرَةُ السَّدَوِيَّةُ
striatal مُحَطَّطِيَّ	سَدَى الرُّجَاجِيَّ
striate مُحَطَّط	سَدَوِيَّ
striate body الْجِسْمُ الْمُحَطَّطُ	أَشْدَاءُ [ف: سَدَى]
striate cortex الْقَشْرَةُ الْمُحَطَّطَةُ	سَدَوِيَّ
striate ducts أَقْنِيَّةٌ مُحَطَّطَةٌ	سَدَوِيَّ الْمَنْشَأُ
striate muscle عَضَلَةٌ مُحَطَّطَةٌ	بُنْيَانِيَّ ؛ بِنْيَوِيَّ
striate nucleus الْوَأَةُ الْمُحَطَّطِيَّةُ (وَأَةُ الْجِسْمِ الْمُحَطَّطِ)	جَذَعَةٌ
striated مُحَطَّط	مِرْوَدٌ
striated membrane (zona pellucida) الْغِشَاءُ الْمُحَطَّطُ	قَلِيمَاتُ [ف: قَلِيم]
	styli [sing. stylus]

styloform	إِبْرِيُّ الشَّكْلِ	3. سابقة بمعنى: خفيف 4. سابقة بمعنى: قُرْب	
stylicus	أُتْوَلَة	sub-basal plexus	الضَّفِيرَةُ تَحْتَ القَاعِيَّة
stylo-	سابقة بمعنى الإبرة	subabdominal	تَحْتَ البطن
styloglossal	إِبْرِيُّ لِسَانِي	subabdominoperitoneal	تَحْتَ الصَّفَاق
styloglossus muscle	العَصَلَةُ الإِبْرِيَّةُ اللِّسَانِيَّة	subacetabular	تَحْتَ الحُقِّ
stylohyal	إِبْرِيُّ لَامِي	subacromial	تَحْتَ الأَحْرَم
stylohyoid ligament	الرِّبَاطُ الإِبْرِيُّ اللَّامِي	subanal	تَحْتَ الشَّرَج
stylohyoid muscle	العَصَلَةُ الإِبْرِيَّةُ اللَّامِيَّة	subaponeurotic	تَحْتَ السِّفَاق
stylohyoid nerve	العَصَبُ الإِبْرِيُّ اللَّامِي	subarachnoid	تَحْتَ العَنَكَبُوتِيَّة
styloid	إِبْرِيُّ الشَّكْلِ	subarachnoid cavity	الجَوْفُ تَحْتَ العَنَكَبُوتِيَّة
styloid process of fibula (apex capitis fibulae)	النَّائِي الإِبْرِيُّ لِلشَّطِيَّة (قِمَّةُ رَأْسِ الشَّطِيَّة)	subarachnoid space	الحَيِزُّ تَحْتَ العَنَكَبُوتِيَّة
styloid process of radius	النَّائِي الإِبْرِيُّ لِلْعَمْبَرَةِ	subarcuate	قُرْبِ الْمُقْوَس
styloid prominence	السَّامِخَةُ الإِبْرِيَّة	subarcuate fossa of temporal bone	الحُفْرَةُ قُرْبِ
stylomandibular	إِبْرِيُّ فَكِّ-سُفْلِي		المُقَوَّبِيَّةِ لِلْعَظْمِ الضَّدْغِي
stylomandibular ligament	الرِّبَاطُ الإِبْرِيُّ الفَكِّي	subareolar	تَحْتَ الهَالَةِ
styломastoid	إِبْرِيُّ خُشَائِي	subastragalar	تَحْتَ الكَاكِج
stylo mastoid artery	الشَّرْيَانُ الإِبْرِيُّ الخُشَائِي	subastringent	قَابِضٌ خَفِيفٌ
stylo mastoid foramen	الثَّقْبَةُ الإِبْرِيَّةُ الخُشَائِيَّة	subatloidean	تَحْتَ الفَهْقَةِ
stylo mastoid process	الثَّوْبُ الإِبْرِيُّ الخُشَائِي	subatomic	دُونِ الذَّرَّة
stylo mastoid vein	الوَرِيدُ الإِبْرِيُّ الخُشَائِي	subaural	تَحْتَ الأُذُن
stylo maxillary	إِبْرِيُّ فَكِّ-عُلَوِي	subaurale	الصُّوْنِي (في القياسات البشرية للحنك)
stylo maxillary ligament	الرِّبَاطُ الإِبْرِيُّ الفَكِّي العُلَوِي	subauricular	تَحْتَ الصُّيُوان (الأذني)؛ تَحْتَ الأُذُن
stylo mylohyoid ligament	الرِّبَاطُ الإِبْرِيُّ الضَّرْبِي اللَّامِي	subauricular region	النَّاحِيَةُ تَحْتَ الأُذُن
stylo myloid	إِبْرِيُّ ضَرْبِي	subaxial	تَحْتَ البُحُور
stylopharyngeal	إِبْرِيُّ بُلْعُومِي	subaxillary	تَحْتَ الإِبط
stylopharyngeal nerve	العَصَبُ الإِبْرِيُّ البُلْعُومِي	subbasal	تَحْتَ القَاعِلَةِ
stylopharyngeus muscle	العَصَلَةُ الإِبْرِيَّةُ البُلْعُومِيَّة	subbrachial	1. تَحْتَ العَضْدِي 2. متعلق بِذِرَاعِ الأَكِيمَةِ السُّفْلِيَّة 3. تَحْتَ الرُّغَامِي
stylophyline	إِبْرِيُّ شِرَاحِي (متعلق بالنَّامِي الإِبْرِي وشِرَاحِ الحَنَك)	subbrachial tubule (ductus thyroglossalis)	النَّبِيبُ
stylopodium	طُرَيْفٌ (عظامُ الفخذ والعُضد في الجنين)		تَحْتَ الرُّغَامِي (القناةُ الدَّرِيَّةُ اللِّسَانِيَّة)
stylostaphyline	إِبْرِيُّ شِرَاحِي (متعلق بالنَّامِي الإِبْرِي وشِرَاحِ الحَنَك)	subbrachial tubule (ductus thyroglossalis)	تَحْتَ الرُّغَامِي
stylostrophephyte	نَابِتَةٌ عَظَمِيَّةٌ إِبْرِيَّة	subcalcarine	تَحْتَ الشَّقِّ الجِهَازِي
stylus [pl. styli]	قُلَمٌ [ج: قُلَمَات]	subcallosal	تَحْتَ اللَّفْجِي
sub-	1. سابقة بمعنى تَحْتَ؛ دُون؛ دُونِي 2. سابقة بمعنى: جُزْئِي	subcallosal bundle, subcallosal fasciculus	الحُزْمَةُ
			تَحْتَ اللَّفْجِي

subcallosal gyrus	التَلْفِيفُ تَحْتَ الثَّقْنِي
subcallosal layer	الطَّبَقَةُ تَحْتَ الثَّقْنِي
subcalvian	تَحْتَ التَّرْقُوة
subcalvian vein	الوَرِيدُ تَحْتَ التَّرْقُوة
subcapital	تَحْتَ الرَّأْس
subcapsular	تَحْتَ المَحْفَظَةِ
subcapsuloperiosteal	تَحْتَ المَحْفَظَةِ والسَّمْحَاقِ
subcartilaginous	1. تَحْتَ الغُضْرُوفِ 2. جُزْئِي التَّغْضُرُفِ
subcecal	تَحْتَ الأَعْوَرِ
subcecal fossa (recessus ileocecalis inferior)	الحُفْرَةُ
	تَحْتَ الأَعْوَرِيَّةِ (الرَّدْبُ اللَّفَافِي الأَعْوَرِي السُّفْلِي)
subcentral	تَحْتَ المَرْكَزِ
subcerebellar	تَحْتَ المُخَيِّخِ
subcerebral	تَحْتَ المَخِّ
subceruleus	تَحْتَ الزَّرْقَاءِ
subceruleus nucleus	النُّوَاءُ تَحْتَ الزَّرْقَاءِ
subcervical	1. تَحْتَ العُنُقِ 2. تَحْتَ الرِّقَبَةِ
subchondral	تَحْتَ العُضْرُوفِ
subchordal	1. تَحْتَ الحَبْلِ الصُّوْتِي 2. تَحْتَ القُرْدُودِ
subchorial	تَحْتَ المَسِيْمَاءِ
subchorial lake	البُحِيرَةُ تَحْتَ المَسِيْمَائِيَّةِ
subchorial space	الحَيِزُّ تَحْتَ المَسِيْمَاءِ
subchoroidal	تَحْتَ المَسِيْمِيَّةِ (في العين وفي البُطَيْنَاتِ الدِّمَاغِيَّةِ)
subclavian	تَحْتَ التَّرْقُوةِ
subclavian artery	الشَّرْيَانُ تَحْتَ التَّرْقُوةِ
subclavian groove	تَلَمُّ المَضَلَةِ تَحْتَ التَّرْقُوةِ
subclavian loop	العُرْوَةُ تَحْتَ التَّرْقُوةِ
subclavian nerve	العَصَبُ تَحْتَ التَّرْقُوةِ
subclavian plexus	الصَّفِيرَةُ تَحْتَ التَّرْقُوةِ
subclavian sulcus of lung	التَّالَمُّ تَحْتَ التَّرْقُوةِ فِي الرِّئَةِ
subclavian triangle	المُثَلَّثُ تَحْتَ التَّرْقُوةِ
subclavian trunk	الجَنْعُ تَحْتَ التَّرْقُوةِ
subclavicular	تَحْتَ التَّرْقُوةِ
subclavius muscle	العَضَلَةُ تَحْتَ التَّرْقُوةِ
subcommissural	تَحْتَ الصُّوَارِ
subcommissural organ	الغُضُو تَحْتَ الصُّوَارِ

subcondylar	تَحْتَ اللِّقْمَةِ
subconjunctival	تَحْتَ المُلْتَحِمَةِ
subcostal	تَحْتَ الضِّلْعِ
subcostal angle	الزَّاوِيَةُ تَحْتَ الضِّلْعِيَّةِ
subcostal artery	الشَّرْيَانُ تَحْتَ الضِّلْعِ
subcostal groove (sulcus costae)	التَّلَمُّ تَحْتَ الضِّلْعِي (التَّلَمُّ الضِّلْعِي)
subcostal line	الخطُّ تَحْتَ الضِّلْعِي
subcostal muscle	العَضَلَةُ تَحْتَ الضِّلْعِ
subcostal nerve	العَصَبُ تَحْتَ الضِّلْعِ
subcostal plane	المُسْتَوَى تَحْتَ الأضلاعِ
subcostal vein	الوَرِيدُ تَحْتَ الضِّلْعِ
subcostal zone	الْمِنْطَقَةُ تَحْتَ الضِّلْعِ
subcutaneous	تَحْتَ الجِلْدِ
subcutaneous bursa of lateral malleolus	جِرَابُ
	الكَعْبِ الْوُخْتِي تَحْتَ الجِلْدِ
subcutaneous bursa of medial malleolus	جِرَابُ
	الكَعْبِ الْإِنْسِي تَحْتَ الجِلْدِ
subcutaneous bursa of olecranon	جِرَابُ الرُّجِّ تَحْتَ
	الجِلْدِ
subcutaneous bursa of prominence of larynx	جِرَابُ الشَّامِخَةِ السَّخْمَرِيَّةِ تَحْتَ الجِلْدِ
subcutaneous bursa of tuberosity of tibia	جِرَابُ
	الأُحْدَوِيَّةِ الطُّبُوبِيَّةِ تَحْتَ الجِلْدِ
subcutaneous nodule	عُقَيْدَةُ تَحْتَ الجِلْدِ
subdeltoid	تَحْتَ العَضَلَةِ الدَّالِيَّةِ
subdental	تَحْتَ السِّنِّ
subdiaphragmatic	تَحْتَ الحِجَابِ
subdorsal	تَحْتَ الظَّهْرَانِي
subdural	تَحْتَ الجَاغِيَّةِ
subdural cavity	الجَوْفُ تَحْتَ الجَاغِيَّةِ
subdural space	الحَيِزُّ تَحْتَ الجَاغِيَّةِ
subenamel	تَحْتَ المِيناءِ
subenamel membrane	الغِشَاءُ تَحْتَ المِيناءِ
subendocardial	تَحْتَ الشَّغَافِ
subendocardial layer	الطَّبَقَةُ تَحْتَ الشَّغَافِ

subendothelial	تَحْتَ البِطَانَةِ	subhyoidcan	تَحْتَ اللّامِي
subendothelial coat	الغِلَاةُ تَحْتَ البِطَانَةِ	subicular	مِرْقَدِي
subendothelial layer	الطَّبَقَةُ تَحْتَ البِطَانَةِ	subicular field	سَاحَةُ مِرْقَدِيَّة
subendothelium	تَحْتَ البِطَانَةِ	subiculum	مِرْقَد
subendymal, subependymal	تَحْتَ البِطَانَةِ العَصَبِيَّة	subiculum cornu ammonis (subiculum hippocampi)	مِرْقَدُ قَرْنِ آمُون (مِرْقَدُ الحُصَيْن)
subependymal nucleus	النُّوَةُ تَحْتَ البِطَانَةِ العَصَبِيَّة	subiculum hippocampi	مِرْقَدُ الحُصَيْن
subepicardial	تَحْتَ التَّامُور	subiculum of promontory of tympanic cavity	مِرْقَدُ طَلْفِ جَوْفِ الطَّبَل
subepicardial layer	الطَّبَقَةُ تَحْتَ التَّامُور	subiculum promontorii cavi tympani TA	مِرْقَدُ طَلْفِ جَوْفِ الطَّبَل
subepicranial	تَحْتَ الشَّوَاة		
subepicranial space	الْحَيَرُ تَحْتَ الشَّوَاة	subiliac	تَحْتَ الحَرْقَفَةِ
subepiglottic	تَحْتَ لِسَانِ المِرْمار	subilium	أَسْفَلُ الحَرْقَفَةِ
subesophageal	تَحْتَ المَرِيء	sublingual	تَحْتَ الأُرْبِيَّة
subfalcial	تَحْتَ المِنْجَل	sublingual triangle	المُثَلَّثُ تَحْتَ الأُرْبِيَّة
subfascial	تَحْتَ اللَّفَافَةِ	subjugal	تَحْتَ العَظْمِ الوُجْنِي
subfissure	شَقٌّ انْفِصَوَائِي	subliminal	دُونَ العَتَبِي
subflaval ligament (ligamentum flavum)	الرِّبَاطُ الأَصْفَر	subliminal fringe	الحَمَلُ دُونَ العَتَبِي (في الألياف المصية)
subfoliar	متعلّق بالورقة المُخَيَّجَةِ الفُرْعِيَّة	sublimis (superficial)	سَطْحِي
subfolium	ورقة مُخَيَّجَةٍ فُرْعِيَّة	sublingual	تَحْتَ اللِّسَان
subfornical	تَحْتَ القَبو	sublingual artery	الشَّرِيانُ تَحْتَ اللِّسَان
subfrontal	تَحْتَ الجَبْهِي	sublingual caruncle	اللُّحَيْمَةُ تَحْتَ اللِّسَان
subfrontal fissure (sulcus frontalis inferior)	الشَّقُّ تَحْتَ الجَبْهِي (التَلَمُّ الجَبْهِي السُّفْلِي)	sublingual duct	النَّاتُ تَحْتَ اللِّسَان
subgaleal	تَحْتَ الحُوْدَةِ (السَّنَائِيَّة)	sublingual fold	الطَّيَّةُ تَحْتَ اللِّسَان
subgingival	تَحْتَ اللِّثَةِ	sublingual fossa (fovea sublingualis)	الْمَغْرَةُ تَحْتَ اللِّسَان (تُقَرُّ العُدَّةُ تَحْتَ اللِّسَان)
subgingival space (gingival crevice)	الْحَيَرُ تَحْتَ اللِّثَةِ (الفَلْعُ اللِّثَوِي)	sublingual fovea	الْمَغْرَةُ تَحْتَ اللِّسَان (تُقَرُّ المَغْرَةُ تَحْتَ اللِّسَان)
subglenoid	تَحْتَ الحُقَّة		اللِّسَان
subglossal	تَحْتَ اللِّسَان	sublingual gland	الغُدَّةُ تَحْتَ اللِّسَان
subglottic	تَحْتَ المِرْمار	sublingual nerve	العَصَبُ تَحْتَ اللِّسَان
subgyrus	1. تَلَفِيفٌ مُعْطَى بغيره 2. تَلَفِيفٌ انْفِصَوَائِي	sublingual nucleus	النُّوَةُ تَحْتَ اللِّسَان
subhepatic	تَحْتَ الكَبِد	sublingual papilla (caruncula sublingualis)	الحَلِيمَةُ تَحْتَ اللِّسَان (اللُّحَيْمَةُ تَحْتَ اللِّسَان)
subhumeral	تَحْتَ العَضْدِي	sublingual region	النَّاحِيَةُ تَحْتَ اللِّسَان
subhyaloid	تَحْتَ الجِسْمِ الرُّجَاجِي	sublingual salivary gland	الغُدَّةُ اللُّعَابِيَّةُ تَحْتَ اللِّسَان
subhyoid	تَحْتَ اللّامِي		
subhyoid region	النَّاحِيَةُ تَحْتَ اللّامِي		

sublingual vein	الْوَرِيدُ تَحْتَ اللِّسَانِ	submaxillary space (trigonum submandibulare)	الْحَيَازُ تَحْتَ الْفَكِّ السُّفْلِيِّ (المُثَلَّثُ تَحْتَ الْفَكِّ السُّفْلِيِّ)
sublobe (lobule)	فُصَيْص	submaxillary triangle	المُثَلَّثُ تَحْتَ الْفَكِّ السُّفْلِيِّ
sublobular	تَحْتَ الْفُصَيْصِ	submaxillitis	الْتِهَابُ الْغُدَّةِ تَحْتَ الْفَكِّ السُّفْلِيِّ
sublumbar	تَحْتَ الْقَطَنِ	submedial	تَحْتَ الْوَسْطِ
submalleolar	تَحْتَ الْكَعْبِ	submedian	قَرِيبٌ مِنَ الْوَسْطِ
submammary	تَحْتَ الثَدِيِّ	submembranous	غِشَائِي جُرْئِيًّا
submandibular	تَحْتَ الْفَكِّ السُّفْلِيِّ	submeningeal	تَحْتَ السَّحَايَا
submandibular duct	قَنَاةُ الْغُدَّةِ تَحْتَ الْفَكِّ السُّفْلِيِّ	submental	تَحْتَ الذَّقْنِ
submandibular fossa (fovea submandibularis)	الْحُفْرَةُ تَحْتَ الْفَكِّ السُّفْلِيِّ (نُقْرَةُ الْغُدَّةِ تَحْتَ الْفَكِّ السُّفْلِيِّ)	submental artery	الشَّرْيَانُ تَحْتَ الذَّقْنِ
submandibular fovea	النُقْرَةُ تَحْتَ الْفَكِّ السُّفْلِيِّ	submental region	النَّاحِيَةُ تَحْتَ الذَّقْنِ
submandibular gland	الْغُدَّةُ تَحْتَ الْفَكِّ السُّفْلِيِّ	submental triangle	المُثَلَّثُ تَحْتَ الذَّقْنِ
submandibular lymph nodes	العُقَدُ اللَّيْمَفِيَّةُ تَحْتَ الْفَكِّ السُّفْلِيِّ	submental vein	الْوَرِيدُ تَحْتَ الذَّقْنِ
submandibular region	النَّاحِيَةُ تَحْتَ الْفَكِّ السُّفْلِيِّ	submerged	دَفِين
submandibular space	الْحَيَازُ تَحْتَ الْفَكِّ السُّفْلِيِّ	submerged tonsil	لَوْرَةٌ دَفِينَةٌ
submandibular triangle, submandibular trigone	المُثَلَّثُ تَحْتَ الْفَكِّ السُّفْلِيِّ	submucosal	تَحْتَ الْمُخَاطِيَّةِ
submantle	تَحْتَ الرِّدَاءِ	submucosal plexus	الضَّفِيرَةُ تَحْتَ الْمُخَاطِيَّةِ
submantle layer	الطَّبَقَةُ تَحْتَ الرِّدَاءِ (العاجي)	submucous	تَحْتَ الْمُخَاطِيَّةِ
submarginal	تَحْتَ الْحَاةِ	submucous coat	الْغِلَالَةُ تَحْتَ الْمُخَاطِيَّةِ
submasseteric	تَحْتَ الْمَاضِغَةِ	submucous lamina of stomach (tela submucosa)	الضَّمِيحَةُ تَحْتَ الْمُخَاطِيَّةِ لِلْمَعِدَةِ (النَّسِيجَةُ تَحْتَ gastris)
submasseteric space	الْحَيَازُ تَحْتَ الْمَاضِغَةِ	submucous layer (tela submucosa)	الطَّبَقَةُ تَحْتَ الْمُخَاطِيَّةِ (النَّسِيجَةُ تَحْتَ الْمُخَاطِيَّةِ)
submaxilla (mandible)	الْفَكُّ السُّفْلِيُّ	submucous layer of bladder	الطَّبَقَةُ تَحْتَ الْمُخَاطِيَّةِ لِلْمَثَانَةِ
submaxillary	1. مَتَلَقٌ بِالْفَكِّ السُّفْلِيِّ 2. تَحْتَ الْفَكِّ السُّفْلِيِّ 3. تَحْتَ الْفَكِّ السُّفْلِيِّ	submucous layer of colon	الطَّبَقَةُ تَحْتَ الْمُخَاطِيَّةِ لِلْقَوْلُونِ
submaxillary duct of Wharton	قَنَاةُ وَاَرْطُون (قَنَاةُ الْغُدَّةِ السُّفْلِيِّ)	submucous layer of esophagus	الطَّبَقَةُ تَحْتَ الْمُخَاطِيَّةِ لِلرَّيِّ
submaxillary fossa (fovea submandibularis)	الْحُفْرَةُ تَحْتَ الْفَكِّ السُّفْلِيِّ (نُقْرَةُ الْغُدَّةِ تَحْتَ الْفَكِّ السُّفْلِيِّ)	submucous layer of pharynx	الطَّبَقَةُ تَحْتَ الْمُخَاطِيَّةِ لِلْبَلْغَرَمِ
submaxillary fossa	الْحُفْرَةُ الْفَكِّيَّةُ	submucous layer of small intestine	الطَّبَقَةُ تَحْتَ الْمُخَاطِيَّةِ لِلرَّيِّ
submaxillary ganglion	المُتَدَّةُ الْفَكِّيَّةُ	submucous layer of stomach (tela submucosa)	الطَّبَقَةُ تَحْتَ الْمُخَاطِيَّةِ لِلْمَعِدَةِ (النَّسِيجَةُ تَحْتَ gastris)
submaxillary gland	الْغُدَّةُ تَحْتَ الْفَكِّ السُّفْلِيِّ؛ الْغُدَّةُ الْفَكِّيَّةُ		
submaxillary region (trigonum submandibulare)	النَّاحِيَةُ تَحْتَ الْفَكِّ السُّفْلِيِّ (المُثَلَّثُ تَحْتَ الْفَكِّ السُّفْلِيِّ)		

المُخاطِية للمِعْدَة	subparietal	تَحْتَ الجِدَارِيّ
submucous membrane	subpatellar	تَحْتَ الرِّضْفَة
submucous membrane of stomach (tela submucosa	subpectoral	تَحْتَ النَّاحِيَةِ الصَّدْرِيَّة
ventriculi) الغِشاء تَحْتَ مُخاطِية المِعْدَة (النَّسِيجَة تَحْتَ	subpeduncular	تَحْتَ السُّوقَة
المُخاطِية للمِعْدَة)	subpelviperitoneal	تَحْتَ الصَّفَاقِ الحَوْضِيّ
submucous plexus	subpericardial	تَحْتَ التَّامُور
submucous stratum of bladder	subpericranial	تَحْتَ سِمْحَاقِ الرِّجَف
المُخاطِية للمِثَانِيَّة	subperiosteal	تَحْتَ السِّمْحَاق
submucous stratum of colon	subperiosteal osteophytosis	دَاءُ النَّوَائِبِ العَظْمِيَّة تَحْتَ
الطَّبَقَة تَحْتَ المُخاطِية		السِّمْحَاق
submucous stratum of rectum	subperiosteocapsular	تَحْتَ المَحْفَظَة والسِّمْحَاق
المُخاطِية المُتَقَيِّمَة	subperitoneal	تَحْتَ الصَّفَاق
submucous stratum of small intestine	subperitoneal fascia	اللِّفَافَة تَحْتَ الصَّفَاق
المُخاطِية لِلْأَمْعَاءِ الدَّقِيقَة	subperitoneoabdominal	تَحْتَ الصَّفَاقِ البَاطِنِيّ
submucous stratum of stomach	subperitoneopelvic	تَحْتَ الصَّفَاقِ الحَوْضِيّ
المُخاطِية للمِعْدَة	subpetrosal	تَحْتَ الصَّخْرَة
subnasal	subpharyngeal	تَحْتَ البُلْعُوم
subnasal point	subphrenic	تَحْتَ الحِجَاب
subneural	subphrenic part of esophagus (pars abdominis	
subnucleus	oesophagi)	الْجُزْءُ تَحْتَ الحِجَابِ لِلْمَرِيءِ (الْجُزْءُ البَاطِنِيّ
suboccipital		لِلْمَرِيءِ)
suboccipital nerve	subphrenic region	النَّاحِيَة تَحْتَ الحِجَاب
suboccipital triangle	subphrenic space	الْحَيَازُ تَحْتَ الحِجَاب
suboccipitobregmatic diameter	subpial	تَحْتَ الحَنُون
العَصَبُ تَحْتَ القَذَال	subpleural	تَحْتَ الجَنْبَة
subocclusal	subplexal	تَحْتَ الصَّفِيرَة
subocclusal surface	subpontine	تَحْتَ الجِسْر
subodontoblastic	subpopliteal	تَحْتَ المَأْبِض
subodontoblastic layer	subpopliteal recess	الرَّذْبُ تَحْتَ المَأْبِض
suboperculum	subpreputial	تَحْتَ الفُلْفَة
suboptic	subprostatic	تَحْتَ البروستاتَة
suborbital	subpubic	تَحْتَ العانَة
suborbital fossa	subpubic angle	الرَّأْوِيَّة تَحْتَ العانَة
subpapillary	subpubic arch (angulus subpubicus TA)	القَوْسُ تَحْتَ
subpapillary layer		الْعانَة (الرَّأْوِيَّة العانِيَّة التَّخْتَانِيَّة)
subpapillary network	subpubic ligament (ligamentum arcuatum pubis)	

الرِّبَاطُ تَحْتَ الْعَانَةِ (الرِّبَاطُ الْعَانِي الْمَقْوَس)	subsplenial	تَحْتَ الطَّحَالَةِ (في الجسم البشري)
subpulmonary	substance	مادّة
subpulpal	substance of lens	مادّة العدسة
subpulpal wall	substantia TA [pl. substantiae]	مادّة [ج: مَوَاد]
الجِدَارُ تَحْتَ اللَّب (قَاعُ الْكَهْفِ اللَّبِّي)	substantia alba medullae spinalis TA	المادّة البيضاء TA
[أسنان]		للنخاع
subpyramidal	substantia cinerea (substantia TA grisea)	المادّة
subpyramidal fossa		السُّجَّيَّة
subrectal	substantia compacta ossium TA	المادّة المُكثِّبَةُ
subretinal		العظمية
subretinal	substantia corticalis cerebelli (cortex cerebelli)	
subsacral		المادّة القشريّة المخيخيّة (قشرة المخيخ)
subsartorial	substantia corticalis ossium TA	المادّة القشريّة
subsartorial canal (canalis adductorius)		العظمية
النَّقْزُ تَحْتَ	substantia gelatinosa centralis TA	المادّة الهلاميّة
الْحَيَاطِيَّة (نَقْزُ الْعَصَلَةِ الْمُقَرَّبَةِ)		المركزيّة
subsartorial plexus	substantia gelatinosa columnae posterioris	المادّة
الضَّفِيرَةُ تَحْتَ الْحَيَاطِيَّة		الهلاميّة للعمود الخلفيّ
subscapular	substantia glandularis prostatae TA	المادّة الغُدِّيّة
subscapular angle		للبروستات
subscapular aponeurosis	substantia grisea centralis cerebri TA	المادّة
subscapular artery		السُّجَّيَّة المَركزيّة المُخَيَّيَّة
subscapular fossa	substantia grisea centralis medullae spinalis	المادّة
subscapular muscle		السُّجَّيَّة المَركزيّة الدُّعَائِيَّة
subscapular region	substantia grisea medullae spinalis TA	المادّة
التَّاحِيَّة تَحْتَ الْكَتِف		السُّجَّيَّة النُّخَاعِيَّة
subscleral	substantia innominata (في الأعصاب)	المادّة اللّامُسمَّاة
subsclerotic	substantia innominata of Reichert	مادّة ريخرت
1. تَحْتَ الصُّلْبَةِ 2. مُتَصَلِّبٌ جُزْئِيًّا		اللّامُسمَّاة
subserosa	substantia innominata of Reil	مادّة ريل اللّامُسمَّاة
subserosal plexus	substantia intermedia centralis medullae spinalis	
subserous	substantia intermedia lateralis medullae spinalis	
subserous coat	substantia lentis TA	مادّة العدسة
subserous layer (tela subserosa)	substantia medullaris glandulae suprarenalis	
الطَّبَقَةُ تَحْتَ الْمَصْلِيَّة (النَّسِيجَةُ تَحْتَ الْمَصْلِيَّة)		
subserous layer of peritoneum (tela subserosa)		
الطَّبَقَةُ تَحْتَ الْمَصْلِيَّة لِلصَّفَاق (النَّسِيجَةُ تَحْتَ الصَّفَاق)		
peritonei		
subsigmoid		
subsigmoid fossa		
subspinale		
subspinous		

المادَّةُ اللَّيِّسَةُ لِلْعَدَّةِ الْكُطْرِيَّةِ	العَظْمِيَّةُ
substantia medullaris lymphoglandulae للمادَّةِ اللَّيِّسَةِ لِلْعَقْدَةِ اللَّفْظِيَّةِ	المادَّةُ التَّرابِيقِيَّةُ TA العَظْمِيَّةُ
substantia medullaris renis للمادَّةِ اللَّيِّسَةِ الْكُلَوِيَّةِ	المادَّةُ الحَسَوِيَّةُ TA العَظْمِيَّةُ
substantia metachromaticogranularis للمادَّةِ الْحَبَبِيَّةِ	المادَّةُ الرَّجَاجِيَّةُ لِلْسِّنِّ
المُتَبَدِّلَةُ اللَّوْنِ (في الكريات الحمر)	موادٌ [ف: مادَّة]
substantia muscularis prostatae TA للمادَّةِ الْعَصَلِيَّةِ	substantiae [sing. substantia]
للبروستاتة	substernal
substantia nigra TA للمادَّةِ السَّوداءِ	substernal angle الزَّاوِيَةُ تَحْتَ الْقَصِيَّةِ
substantia ossea dentis للمادَّةِ السَّيِّئَةِ الْعَظْمِيَّةِ	substernal thyroid دَرَجِيَّةُ تَحْتَ الْقَصِّ
substantia perforata anterior TA للمادَّةِ الْمُثَقَّبَةِ	substernomastoid تَحْتَ الْعَصَلَةِ الْقَصِيَّةِ الْخُشَائِيَّةِ
الْأَمَامِيَّةُ	substriate
substantia perforata interpeduncularis TA للمادَّةِ	subsulcus تَلَمَّ انْطَوَائِي
الْمُثَقَّبَةِ بَيْنَ السُّوَيْقَتَيْنِ	subsurface تَحْتَ السَّطْحِ
substantia perforata posterior TA للمادَّةِ الْمُثَقَّبَةِ	subsylvian تَحْتَ سَقِّ سلفيوس
الْخَلْفِيَّةُ	subsynovial تَحْتَ الزَّلِيلِي
substantia propria choroideae TA للمادَّةِ	subtalar تَحْتَ الْكَاحِلِ
الْمَحْصُورَةِ لِلشَّشِيَّةِ	subtalar articulation التَّمْصِلُ تَحْتَ الْكَاحِلِ
substantia propria corneae TA للمادَّةِ الْمَحْصُورَةِ	subtarsal تَحْتَ الْكَاحِلِ
لِلْفَرْيَةِ	subtemporal تَحْتَ الصَّدْغِ
substantia propria dentis للمادَّةِ الْمَحْصُورَةِ لِلْسِّنِّ	subtemporal fissure الشَّقُّ تَحْتَ الصَّدْغِي
substantia propria sclerae TA للمادَّةِ الْمَحْصُورَةِ	subtemporal point النُّقْطَةُ تَحْتَ الصَّدْغِ
لِلصَّلْبَةِ	subtendinous تَحْتَ الْوَتَرِ
substantia reticularis alba gyri fornicati	subtendinous bursa of anterior tibial muscle
مادَّةُ آرنولد الشَّبَكِيَّةُ الْبَيْضاءُ لِلتَّلْفِيفِ (Arnoldi)	الجِرَابُ تَحْتَ وَتَرِ الْعَصَلَةِ الظَّنْبُوبِيَّةِ الْأَمَامِيَّةِ
الْقَمْوِي	subtendinous bursae of sartorius muscle
substantia reticularis alba medullae oblongatae	تَحْتَ وَتَرِ الْعَصَلَةِ الْخَيَاطِيَّةِ
المادَّةُ الشَّبَكِيَّةُ الْبَيْضاءُ لِلْبَصَلَةِ TA	subtenial تَحْتَ الشَّرِيطَةِ
substantia reticularis alba of Arnold مادَّةُ آرنولد	subtentorial تَحْتَ الْحِيْمَةِ
الشَّبَكِيَّةُ الْبَيْضاءُ	subterminal قُرْبُ النِّهَائَةِ
substantia reticularis grisea medullae oblongatae	1. تَحْتَ الْمِهَادِ 2. متعلِّقٌ بِالْمِهَادِ التَّخْتَانِي
المادَّةُ الشَّبَكِيَّةُ السَّنْجَابِيَّةُ لِلْبَصَلَةِ TA	subthalamic nucleus الثَّنَوَاتُ تَحْتَ الْمِهَادِ
substantia reticulofilamentosa للمادَّةِ الشَّبَكِيَّةِ الْخَطِيئَةِ	subthalamic region النَّاجِيَةُ تَحْتَ الْمِهَادِ
substantia spongiosa medullae spinalis للمادَّةِ	subthalamic tegmentum السَّقْفِيَّةُ تَحْتَ الْمِهَادِيَّةِ
الْإِسْفَنْجِيَّةِ النَّخَاعِيَّةِ	subthalamus TA الْمِهَادُ التَّخْتَانِي
substantia spongiosa ossium TA للمادَّةِ الْإِسْفَنْجِيَّةِ	subtrapezial تَحْتَ الْعَصَلَةِ شِبْهِ الْمُنْحَرَفَةِ

subtrapezius plexus	الضَّفِيرَةُ تَحْتَ شِبْهِ الْمُتَحَرِّفَةِ	الأَثْلَامُ القَّدَالِيَّةُ العُلْوِيَّةُ	sulci occipitales superiores
subtrochanteric	تَحْتَ المَذْوَر	الأَثْلَامُ المُخَيَّجِيَّةُ	sulci of cerebellum
subtrochlear	تَحْتَ البَكْرَةِ	الأَثْلَامُ المُحَيَّةُ	sulci of cerebrum
subtuberal	تَحْتَ الحَدْبَةِ	الأَثْلَامُ الحَاجِجِيَّةُ	sulci orbitales lobi frontalis TA
subtympanic	تَحْتَ القَبْلِ	لِلفَصِّ الجَبْهِيَّ	
subumbilical	تَحْتَ السَّرَّةِ	الأَثْلَامُ الحَنَكِيَّةُ لَلْفَكِّ	sulci palatini maxillae TA
subumbilical space	الْحَيَرُ تَحْتَ السَّرَّةِ	العُلْوِيَّ	
subungual	تَحْتَ الظُّفْرِ	الأَثْلَامُ المُجَاوِرَةُ لَلْقَوْلُونِ	sulci paracolici TA
suburethral	تَحْتَ الإِخْلِيلِ	الأَثْلَامُ المُجَاوِرَةُ	sulci paraglenoidales ossis coxae
subvaginal	1. تَحْتَ الْغِمْدِ 2. تَحْتَ الْمَهِيلِ	لِحَقِّ عَظْمِ الْوَرِكِ	
subvalvular	تَحْتَ الصَّمَامِ	الأَثْلَامُ الصَّدْغِيَّةُ	sulci temporales transversi TA
subvertebral	قُرْبَ الفَقَارِ	المُسْتَعْرِضَةُ	
subvitreal	تَحْتَ الرُّجَاجِي	الأَثْلَامُ الْوَرِيدِيَّةُ	sulci venosi TA (venous sulci)
subvomerine	تَحْتَ الْبَيْكَمَةِ	تَلْمِي السُّكُلِ	sulciform
subvomerine cartilage (cartilago vomeronasalis)		تَلْمِي هَامِشِي	sulcomarginal
	الْمُضْرُوفُ تَحْتَ الْبَيْكَمَةِ (الْمُضْرُوفُ الْبَيْكَمِيُّ الْإِنْتِي)	الْمُزْمَةُ التَّلْبِيَّةُ الْهَامِشِيَّةُ	sulcomarginal fasciculus
subzonal	تَحْتَ الْمُنْطَقَةِ	السَّبِيلُ التَّلْبِيَّ الْهَامِشِي	sulcomarginal tract
subzygomatic	تَحْتَ الزَّوْجَةِ	تَلْمِي	sulcular
Sucquet-Hoyer canal (Sucquet-Hoyer anastomosis)		تَلْمِيَمَات [ف: تَلْمِي]	sulculi [sing. sulculus]
	قَنَاةُ سُوْكِيه-هُوِيَر (قَنَاةُ سُوْكِيه-هُوِيَر) (تَفَاغُرَاتٌ وَدِيدَةٌ شَرْمِيَّةٌ فِي لَبِ الْأَصْبَعِ)	تَلْمِي [ج: تَلْمِيَمَات]	sulculus [pl. sulculi]
Sudeck's critical point	نُقْطَةُ سُوْدِيك الحَرَجَةِ (نُقْطَةُ جِرَاحِيَّة)	تَلْمِي [ج: أَثْلَام]	sulcus TA [pl. sulci]
	عَلَى الْمُسْتَقِيمِ كَانَ يُعْتَقَدُ أَنَّ رِبْطَهَا يُؤَدِّي إِلَى مَمُوتِهِ	التَلْمِي	sulcus ampullaris TA (ampullary sulcus TA)
sudoriferous	نَاقِلٌ لِلْعَرَقِ	الْأُمْبُولِيَّ	
sudoriferous duct	قَنَاةُ عَرَقِيَّة	السُّلْخُ الْأَمَامِي الْوَحْشِيَّ لِلْبَصَلَةِ	sulcus anterolateralis medullae oblongatae TA
sudorific center	مَرْكَزُ التَّعَرُّقِ	السُّلْخُ	sulcus anterolateralis medullae spinalis TA
sug- (sub-)	سَابِقَةٌ بِمَعْنَى تَحْتَ	الْأَمَامِي الْوَحْشِيَّ لِلنَّخَاعِ	
sulcate	مُتَلَمٌّ	التَلْمِي الْمُسْتَعْرِضُ لِلْوَتَرَةِ	sulcus anthelics transversus
sulcation	تَلْمٌ	(فِي صِيَوَانِ الْأُذُنِ)	
sulci [sing. sulcus]	أَثْلَامُ [ف: تَلْم]	التَلْمِي الْأَبْهَرِيَّ (فِي الرِّكَّةِ)	sulcus aorticus
sulci arteriosi	الأَثْلَامُ الشَّرْيَانِيَّةُ	تَلْمُ الشَّرْيَانِ القَّدَالِيَّ	sulcus arteriae occipitalis TA
sulci cerebelli	الأَثْلَامُ الْمُخَيَّجِيَّةُ	تَلْمُ الشَّرْيَانِ تَحْتَ	sulcus arteriae subclaviae TA
sulci cerebri	الأَثْلَامُ الْمُحَيَّةُ	الترْقُوةُ	
sulci cutis TA	الأَثْلَامُ الْجِلْدِيَّةُ	تَلْمُ الشَّرْيَانِ	sulcus arteriae temporalis mediae TA
sulci for veins	الأَثْلَامُ الْوَرِيدِيَّةُ	الصَّدْغِي الْمَتَوَسِّطُ	
sulci occipitales laterales	الأَثْلَامُ القَّدَالِيَّةُ الْوَحْشِيَّةُ	تَلْمُ الشَّرْيَانِ	sulcus arteriae vertebralis atlantis TA

الفَقْرِي الْفَقْرِي
 sulcus auricularis posterior TA الثَّلْمُ الْأُذُنِي الْخَلْفِي
 sulcus basilaris pontis TA الثَّلْمُ الْقَاعِي لِلْجَسْرِ
 sulcus bicipitalis lateralis TA الثَّلْمُ الْوَحْشِي لَذَاتِ
 الرُّأْسَيْنِ
 sulcus bicipitalis medialis TA الثَّلْمُ الْإِنْسِي لَذَاتِ
 الرُّأْسَيْنِ
 sulcus bicipitalis radialis TA الثَّلْمُ الْكُنْبَرِي لَذَاتِ
 الرُّأْسَيْنِ
 sulcus bicipitalis ulnaris TA الثَّلْمُ الْوُزْدِي لَذَاتِ
 الرُّأْسَيْنِ
 sulcus bulbopontinus TA الثَّلْمُ الْبَصْلِي الْجَسْرِي
 sulcus calcanei TA الثَّلْمُ الْعَقِي
 sulcus calcarinus TA الثَّلْمُ الْوَهْمَارِي
 sulcus callosus الثَّلْمُ الثَّقِنِي
 sulcus canaliculi mastoidei ثَلْمُ الْقَنِيَّةِ الْحُشَائِيَّةِ
 sulcus caroticus ossis sphenoidalis TA الثَّلْمُ
 السَّبَاتِي لِلْعَظْمِ الْوَتْدِي
 sulcus carotid الثَّلْمُ السَّبَاتِي
 sulcus carpi TA الثَّلْمُ الرُّسْغِي
 sulcus centralis cerebri TA (Rolandi) الثَّلْمُ الْمُرْكَزِي
 لَلْمَحْ (الرُولاندي)
 sulcus centralis insulae TA الثَّلْمُ الْمُرْكَزِي لِلْجَزِيرَةِ
 sulcus cinguli TA الثَّلْمُ الْجَزَامِي
 sulcus circularis (Reili) الثَّلْمُ الدَّائِرِي لِلْجَزِيرَةِ
 (الرَّايِلِي)
 sulcus circularis insulae TA الثَّلْمُ الدَّائِرِي لِلْجَزِيرَةِ
 sulcus collateralis TA الثَّلْمُ الْجَانِبِي
 sulcus colli mandibulae ثَلْمُ عُنُقِ الْفَكِّ السُّفْلِي
 sulcus coronarius cordis TA الثَّلْمُ النَّاجِي لِلْقَلْبِ
 sulcus corporis callosi TA الثَّلْمُ الثَّقِنِي
 sulcus costae TA (costal sulcus TA) الثَّلْمُ الضِّلْعِي
 sulcus cruris helix TA ثَلْمُ سَاقِ حِتَارِ الْأُذُنِ
 sulcus dorsolateralis medullae oblongatae الثَّلْمُ
 الظُّهْرَانِي الْوَحْشِي لِلْبَصْلَةِ
 sulcus dorsolateralis medullae spinalis الثَّلْمُ

الظُّهْرَانِي الْوَحْشِي لِلنُّخَاعِ
 sulcus ethmoidalis ossis nasalis TA الثَّلْمُ الْغُرْبَالِي
 لِعَظْمِ الْأَنْفِ
 sulcus frontalis inferior TA الثَّلْمُ الْجَبْهِي السُّفْلِي
 sulcus frontalis superior TA الثَّلْمُ الْجَبْهِي الْعُلْوِي
 sulcus glutealis TA الثَّلْمُ الْأَلْوِي
 sulcus habenularis TA الثَّلْمُ الْعِنَانِي
 sulcus hamuli pterygoidei TA ثَلْمُ الشَّصِّ الْجَنَاحِي
 sulcus hippocampalis TA الثَّلْمُ الْحُصْنِي
 sulcus hypothalamicus (Monroi) الثَّلْمُ الْوِطَائِي
 (الْمُونَرِي)
 sulcus infraorbitalis maxillae TA الثَّلْمُ تَحْتَ
 الْحِجَاجِ لَلْفَكِّ الْعُلْوِي
 sulcus infrapalpebralis TA الثَّلْمُ تَحْتَ الْجَفْنِ
 sulcus intermedius anterior medullae spinalis
 TA الثَّلْمُ الْمُتَوَسِّطُ الْأَمَامِي لِلنُّخَاعِ
 sulcus intermedius gastricus الثَّلْمُ الْمُتَوَسِّطُ لِلْمَعْدَةِ
 sulcus intermedius posterior medullae spinalis
 TA الثَّلْمُ الْمُتَوَسِّطُ الْخَلْفِي لِلنُّخَاعِ
 sulcus interparietalis الثَّلْمُ دَاخِلَ الْفَصِّ الْجِدَارِي
 sulcus intertubercularis humeri TA الثَّلْمُ بَيْنَ حَدَبَيْ
 الْعَضْدِ
 sulcus interventricularis anterior TA الثَّلْمُ الْأَمَامِي
 بَيْنَ الْبُطَيْنِ
 sulcus interventricularis posterior TA الثَّلْمُ الْخَلْفِي
 بَيْنَ الْبُطَيْنِ
 sulcus intraparietalis TA الثَّلْمُ دَاخِلَ الْفَصِّ الْجِدَارِي
 (فِي الْمَحْ)
 sulcus lacrimalis maxillae TA الثَّلْمُ الدَّمْعِي لَلْفَكِّ
 الْعُلْوِي
 sulcus lacrimalis ossis lacrimalis TA الثَّلْمُ الدَّمْعِي
 لَلْعَظْمِ الدَّمْعِي
 sulcus lateralis cerebri TA الثَّلْمُ الْمُخِي الْوَحْشِي
 sulcus lateralis mesencephali الثَّلْمُ الْوَحْشِي لِلدَّمَاعِ
 الْمُتَوَسِّطِ
 sulcus limitans fossae rhomboideae TA الثَّلْمُ

المُحَدَّدُ لِلْحُفْرَةِ الْمُعَيَّنَةِ
 sulcus longitudinalis anterior cordis التَّلَمُ الطُّولَانِيُّ
 الأمامي للقلب
 sulcus longitudinalis ossis occipitis التَّلَمُ الطُّولَانِيُّ
 للعَظْمِ القَذَالِيّ
 sulcus longitudinalis posterior cordis التَّلَمُ الطُّولَانِيُّ
 الخَلْفِي للقلب
 sulcus lunatus TA التَّلَمُ الهَلَالِيّ
 sulcus malleolari fibulae TA التَّلَمُ الكَعْبِيُّ الشَّطَوِيّ
 sulcus malleolaris tibiae TA التَّلَمُ الكَعْبِيُّ الطُّنْبُوبِيّ
 sulcus matricis unguis TA تَلَمٌ مَطْرَسُ الظُّفْرِ
 sulcus medialis mesencephali التَّلَمُ الْإِنْسِيّ لِلدِّمَاغِ
 الْمُتَوَسِّطِ
 sulcus medianus linguae TA التَّلَمُ النَّاصِفُ لَلْسَانَ
 sulcus medianus posterior medullae oblongatae
 TA التَّلَمُ النَّاصِفُ الْخَلْفِيّ لِلْبَصَلَةِ
 sulcus medianus posterior medullae spinalis TA
 التَّلَمُ النَّاصِفُ الْخَلْفِيّ لِلشَّخَاعِ
 sulcus medianus ventriculi quarti TA التَّلَمُ النَّاصِفُ
 لِلطَّبْنِ الرَّابِعِ
 sulcus mentolabialis TA التَّلَمُ الذَّقْنِيّ الشَّفَوِيّ
 sulcus musculi flexoris hallucis longi calcanei تَلَمٌ
 الْعَصَلَةُ الْمُشْبِيَّةُ الطَّوِيلَةُ لِإِنْهَامِ الْقَدَمِ فِي الْعَقِيّ
 sulcus musculi peronei calcanei تَلَمٌ الْعَصَلَةُ
 الشَّطَوِيَّةُ فِي الْعَقِيّ
 sulcus musculi pronaci ossis cuboidei تَلَمٌ الْعَصَلَةُ
 الشَّطَوِيَّةُ فِي الْعَظْمِ التَّرْدِيّ
 sulcus musculi subclavii TA تَلَمٌ الْعَصَلَةُ تَحْتَ التَّرْقُوتِ
 sulcus mylohyoideus mandibulae TA تَلَمٌ الْعَصَلَةُ
 الْفَكِّيَّةُ الْأَمْرِيَّةُ فِي الْفَكِّ السُّفْلِيّ
 sulcus nasolabialis TA التَّلَمُ الْأَنْفِيّ الشَّفَوِيّ
 sulcus nervi oculomotorii تَلَمٌ الْعَصَبِ مُحَرِّكِ الْمُثَلَّةِ
 sulcus nervi petrosi majoris TA تَلَمٌ الْعَصَبِ
 الصَّخْرِيّ الْكَبِيرِ
 sulcus nervi petrosi minoris TA تَلَمٌ الْعَصَبِ
 الصَّخْرِيّ الصَّغِيرِ

تَلَمٌ sulcus nervi petrosi superficialis majoris
 الْعَصَبِ الصَّخْرِيّ السُّطْحِيّ الْكَبِيرِ
 تَلَمٌ sulcus nervi petrosi superficialis minoris
 الْعَصَبِ الصَّخْرِيّ السُّطْحِيّ الصَّغِيرِ
 تَلَمٌ sulcus nervi radialis TA الْعَصَبِ الْكُعْبَرِيّ
 تَلَمٌ sulcus nervi spinalis TA الْعَصَبِ الشَّخَاعِيّ
 تَلَمٌ sulcus nervi ulnaris TA الْعَصَبِ الرَّؤْدِيّ
 تَلَمٌ sulcus occipitalis anterior الْقَلَمُ الْقَذَالِيّ الْأَمَامِيّ
 تَلَمٌ sulcus occipitalis transversus TA الْقَلَمُ الْقَذَالِيّ
 الْمُسْتَعْرِضِ
 تَلَمٌ sulcus occipitis الْقَلَمُ الْقَذَالِيّ
 تَلَمٌ sulcus occipitotemporalis TA الْقَلَمُ الْقَذَالِيّ الصُّدْغِيّ
 تَلَمٌ sulcus oculomotorius TA تَلَمٌ مُحَرِّكِ الْمُثَلَّةِ
 تَلَمٌ sulcus of auditory tube الْقَنَاةُ السَّمْعِيَّةُ (تَلَمٌ الْقَنْبَرِ)
 تَلَمٌ sulcus of cingulum التَّلَمُ الْجَزَامِيّ
 تَلَمٌ sulcus of corpus callosum تَلَمٌ الْجِسْمِ الثَّقَنِيّ
 تَلَمٌ sulcus of crus of helix تَلَمٌ سَاقِ جِتَارِ الْأُذُنِ
 تَلَمٌ sulcus of eustachian tube تَلَمٌ النَّفِيرِ
 تَلَمٌ sulcus of greater petrosal nerve الْعَصَبِ
 الصَّخْرِيّ الْكَبِيرِ
 sulcus of inferior petrosal sinus of occipital
 bone تَلَمٌ الْجَيْبِ الصَّخْرِيّ السُّفْلِيّ لِلْعَظْمِ الْقَذَالِيّ
 sulcus of inferior petrosal sinus of temporal
 bone تَلَمٌ الْجَيْبِ الصَّخْرِيّ السُّفْلِيّ لِلْعَظْمِ الصُّدْغِيّ
 تَلَمٌ sulcus of lesser petrosal nerve الْعَصَبِ الصَّخْرِيّ
 الصَّغِيرِ
 تَلَمٌ sulcus of mastoid canaliculus الْقَنْيَةُ الْحُشَائِيَّةُ
 تَلَمٌ sulcus of matrix of nail تَلَمٌ مَطْرَسِ الظُّفْرِ
 تَلَمٌ sulcus of middle temporal artery تَلَمٌ الشَّرْيَانِ
 الصُّدْغِيّ الْمُتَوَسِّطِ
 تَلَمٌ sulcus of nasal process of maxilla الْإِنْفِيّ الْأَنْفِيّ
 فِي الْفَكِّ الْعُلَوِيِّ
 تَلَمٌ sulcus of occipital artery تَلَمٌ الشَّرْيَانِ الْقَذَالِيّ
 تَلَمٌ sulcus of pterygoid hamulus تَلَمٌ الشَّصِّ الْجَنَاحِيّ
 تَلَمٌ sulcus of radial nerve (فِي التَّضُدِّ) الْعَصَبِ الْكُعْبَرِيّ
 تَلَمٌ sulcus of sigmoid sinus تَلَمٌ الْجَيْبِ السِّيْبِيّ

sulcus of sigmoid sinus of occipital bone تَلَمُّ الجَبَبِ السَّيْنِيِّ فِي الْعَظْمِ الْقَذَالِيِّ
 sulcus of sigmoid sinus of parietal bone تَلَمُّ الجَبَبِ السَّيْنِيِّ فِي الْعَظْمِ الْجِدَارِيِّ
 sulcus of sigmoid sinus of temporal bone تَلَمُّ الجَبَبِ السَّيْنِيِّ فِي الْعَظْمِ الصَّدْغِيِّ
 sulcus of spinal nerve تَلَمُّ الْعَصَبِ الشَّخَاعِيِّ
 sulcus of subclavian artery تَلَمُّ الشَّرْيَانِ تَحْتَ التَّرْقُوءَةِ
 sulcus of subclavian vein تَلَمُّ الْوَرِيدِ تَحْتَ التَّرْقُوءَةِ
 sulcus of superior petrosal sinus تَلَمُّ الْجَبَبِ الصَّخْرِيِّ الْعُلَوِيِّ
 sulcus of superior sagittal sinus of frontal bone تَلَمُّ الْجَبَبِ السَّهْوِيِّ الْعُلَوِيِّ لِلْعَظْمِ الْجَبْهِيِّ
 sulcus of superior sagittal sinus of occipital bone تَلَمُّ الْجَبَبِ السَّهْوِيِّ الْعُلَوِيِّ لِلْعَظْمِ الْقَذَالِيِّ
 sulcus of talus تَلَمُّ الْكَاحِلِ
 sulcus of tendon of flexor hallucis longus muscle of calcaneus تَلَمُّ وَتَرِ الْعَضَلَةِ الْمُثَبِّتَةِ الطَّوِيلَةِ لِإِبْهَامِ الْقَدَمِ فِي الْعَقَبِيِّ
 sulcus of tendon of flexor hallucis longus muscle of talus تَلَمُّ وَتَرِ الْعَضَلَةِ الْمُثَبِّتَةِ الطَّوِيلَةِ لِإِبْهَامِ الْقَدَمِ فِي الْكَاحِلِ
 sulcus of tendon of peroneus longus muscle تَلَمُّ وَتَرِ الْعَضَلَةِ السَّطَوِيَّةِ الطَّوِيلَةِ
 sulcus of tendons of peroneus muscles تَلَمُّ أَوْتَارِ الْعَضَلَاتِ السَّطَوِيَّةِ
 sulcus of transverse sinus تَلَمُّ الْجَبَبِ الْمُسْتَعْرِضِ
 sulcus of ulnar nerve تَلَمُّ الْعَصَبِ الزُّنْدِيِّ
 sulcus of umbilical vein تَلَمُّ الْوَرِيدِ الشَّرِيِّ
 sulcus of vena cava تَلَمُّ الْوَرِيدِ الْأَجُوفِ
 sulcus of vertebral artery of atlas تَلَمُّ الشَّرْيَانِ الْفَقْرِيِّ فِي الْفَقْهَةِ
 sulcus of wrist تَلَمُّ الرُّسْغِيِّ
 sulcus olfactorius nasi TA تَلَمُّ السَّهْوِيِّ فِي الْأَنْفِ
 sulcus palatinovaginalis TA تَلَمُّ الْحَنْكِيِّ الْعُمْدِيِّ
 sulcus palatinus major maxillae TA تَلَمُّ السَّنَكِيِّ

الكبيرُ لِلْفَكِّ الْعُلَوِيِّ
 sulcus palatinus major ossis palatini TA تَلَمُّ الْحَنْكِيِّ الْكَبِيرِ لِعَظْمِ الْحَنَكِ
 sulcus palatovaginalis TA تَلَمُّ الْحَنْكِيِّ الْعُمْدِيِّ
 sulcus parieto-occipitalis TA تَلَمُّ الْجِدَارِيِّ الْقَذَالِيِّ
 sulcus parolfactorius anterior تَلَمُّ الْأَمَامِيِّ الْمُجَاوِرِ لِلْفَصِّ السَّهْوِيِّ
 sulcus parolfactorius posterior تَلَمُّ الْخَلْفِيِّ الْمُجَاوِرِ لِلْفَصِّ السَّهْوِيِّ
 sulcus petrosus inferior ossis occipitalis تَلَمُّ الصَّخْرِيِّ السُّفْلِيِّ لِلْعَظْمِ الْقَذَالِيِّ
 sulcus petrosus inferior ossis temporalis تَلَمُّ الصَّخْرِيِّ السُّفْلِيِّ لِلْعَظْمِ الصَّدْغِيِّ
 sulcus petrosus superior ossis temporalis تَلَمُّ الصَّخْرِيِّ الْعُلَوِيِّ لِلْعَظْمِ الصَّدْغِيِّ
 sulcus postcentralis TA تَلَمُّ حُلْفِ الْمَرْكَزِيِّ
 sulcus posterolateralis medullae oblongatae TA تَلَمُّ الظَّهْرَانِيِّ الْوَحْشِيِّ لِلْبَصَلَةِ
 sulcus posterolateralis medullae spinalis TA تَلَمُّ الظَّهْرَانِيِّ الْوَحْشِيِّ لِلشَّخَاعِ
 sulcus precentralis TA تَلَمُّ أَمَامَ الْمَرْكَزِيِّ
 sulcus prechiasmaticus TA تَلَمُّ أَمَامَ التَّصَالُبَةِ
 sulcus promontorii cavi tympani TA, sulcus promontorii cavitatis tympanicae تَلَمُّ طَنْفِ الْجُوفِ الطَّبْلِيِّ
 sulcus pterygopalatinus ossis palatini تَلَمُّ الْجَنَاحِيِّ الْحَنْكِيِّ لِلْعَظْمِ الْحَنْكِيِّ
 sulcus pterygopalatinus processus pterygoidei تَلَمُّ الْجَنَاحِيِّ الْحَنْكِيِّ لِلتَّائِيءِ الْجَنَاحِيِّ
 sulcus pulmonalis thoracis TA تَلَمُّ الرِّئَوِيِّ الْعَصْدِيِّ
 sulcus rhinalis TA تَلَمُّ الْأَنْفِيِّ
 sulcus sagittalis ossis frontalis تَلَمُّ السَّهْوِيِّ لِلْعَظْمِ الْجَبْهِيِّ
 sulcus sagittalis ossis parietalis تَلَمُّ السَّهْوِيِّ لِلْعَظْمِ الْجِدَارِيِّ
 sulcus sclerae TA تَلَمُّ الصَّلْبِيِّ، التَّلَامُ الصُّلْبِيِّ

sulcus sigmoideus ossis temporalis	التَّلْمُ السَّيْنِيّ للعَظْمِ الصُّدْغِيّ	sulcus tendinis musculi peronei longi ossis cuboidei TA	تَلْمُ وَتَرِ الْعَصَلَةِ الشَّطْوِيَّةِ الطَّرِيَّةِ فِي العَظْمِ التَّرْدِيّ
sulcus sinus petrosi inferioris ossis occipitalis	تَلْمُ الْحَبِيبِ الصَّخْرِيِّ السُّفْلِيِّ للعَظْمِ القَذَالِيّ TA	sulcus tendinum musculorum fibularium calcanei,	
sulcus sinus petrosi inferioris ossis temporalis	تَلْمُ الْحَبِيبِ الصَّخْرِيِّ السُّفْلِيِّ للعَظْمِ الصُّدْغِيّ TA	sulcus tendinum musculorum peroneorum	
sulcus sinus sagittalis superioris ossis frontalis	تَلْمُ الْحَبِيبِ السَّهْمِيِّ الْعُلَوِيِّ للعَظْمِ الْجَنْهِيّ TA	تَلْمُ وَتَرِ الْعَصَلَةِ الشَّطْوِيَّةِ فِي الْعَقَبِيّ	تَلْمُ الْإِنْتِهَائِيّ TA
sulcus sinus sagittalis superioris ossis occipitalis	تَلْمُ الْحَبِيبِ السَّهْمِيِّ الْعُلَوِيِّ للعَظْمِ القَذَالِيّ TA	sulcus terminalis atrii dextri TA	لِلْأُذَيْنِ الْأَيْمَنِ
sulcus sinus sigmoidei TA	تَلْمُ الْحَبِيبِ السَّيْنِيّ	sulcus terminalis linguae TA	لِللِّسَانِ الْإِنْتِهَائِيّ
sulcus sinus sigmoidei ossis occipitalis TA	تَلْمُ الْحَبِيبِ السَّيْنِيّ	sulcus transversus ossis occipitalis	لِللَّعْظِ الْمُسْتَعْرِضِ
	الْحَبِيبِ السَّيْنِيّ للعَظْمِ القَذَالِيّ	sulcus transversus ossis parietalis	لِللَّعْظِ الْمُسْتَعْرِضِ
sulcus sinus sigmoidei ossis parietalis TA	تَلْمُ الْحَبِيبِ السَّيْنِيّ للعَظْمِ الْجِدَارِيّ	sulcus tubae auditivae TA	تَلْمُ الْأَنْبُوبِ السَّمْعِيّ (تَلْمُ النَّفِيرِ)
sulcus sinus sigmoidei ossis temporalis TA	تَلْمُ الْحَبِيبِ السَّيْنِيّ للعَظْمِ الصُّدْغِيّ	sulcus tubae eustachii	تَلْمُ النَّفِيرِ
sulcus sinus transversi TA	تَلْمُ الْحَبِيبِ الْمُسْتَعْرِضِ	sulcus tympanicus ossis temporalis TA	تَلْمُ الطَّبْلِيّ
sulcus spiralis	التَّلْمُ الْحَلَزُونِيّ		لِللَّعْظِ الصُّدْغِيّ
sulcus spiralis externus TA	التَّلْمُ الْحَلَزُونِيّ الظَّاهِر	sulcus venae cavae TA	تَلْمُ الْوَرِيدِ الْأَجُوفِ
sulcus spiralis internus TA	التَّلْمُ الْحَلَزُونِيّ الْغَائِر	sulcus venae subclaviae TA	تَلْمُ الْوَرِيدِ تَحْتَ التَّرْقُوتِ
sulcus subclaviae, sulcus subclavius	التَّلْمُ تَحْتَ التَّرْقُوتِ	sulcus venae umbilicalis TA	تَلْمُ الْوَرِيدِ السُّرِّيّ
	التَّرْقُوتِ	sulcus ventralis medullae spinalis	التَّلْمُ الْبَطْنَانِيّ
sulcus subclavius pulmonis	التَّلْمُ تَحْتَ التَّرْقُوتِ		لِلنُّخَاعِ
	الرُّنْوَِيّ	sulcus ventrolateralis medullae oblongatae	التَّلْمُ الْبَطْنَانِيّ الْوَحْشِيّ لِلْبَصَلَةِ
sulcus subparietalis TA	التَّلْمُ تَحْتَ الْجِدَارِيّ	sulcus ventrolateralis medullae spinalis	التَّلْمُ الْبَطْنَانِيّ الْوَحْشِيّ لِلنُّخَاعِ
sulcus supra-acetabularis TA	التَّلْمُ فَوْقَ الْحَقِّ		التَّلْمُ الْمِيَكْعِيّ الْعَمْدِيّ TA
sulcus temporalis inferior TA	التَّلْمُ الصُّدْغِيّ السُّفْلِيّ	summit	قِمَّة
sulcus temporalis superior TA	التَّلْمُ الصُّدْغِيّ الْعُلَوِيّ	summit of bladder	قِمَّةُ الْمَنَائَةِ
sulcus tendinis musculi flexoris hallucis longi	تَلْمُ وَتَرِ الْعَصَلَةِ الْمُثَنِّيَّةِ الطَّوِيلَةِ لِإِبْهَامِ الْقَدَمِ فِي الْقَدَمِ فِي الْعَقَبِيّ	summit of nose	قِمَّةُ الْأَنْفِ
calcanei TA	تَلْمُ وَتَرِ الْعَصَلَةِ الْمُثَنِّيَّةِ الطَّوِيلَةِ لِإِبْهَامِ الْقَدَمِ فِي الْقَدَمِ فِي الْعَقَبِيّ	sunken	مُنْخَمَص
	السُّفْلِيّ	sunken acetabulum	حُقٌّ مُنْخَمَص
sulcus tendinis musculi flexoris hallucis longi tali	تَلْمُ وَتَرِ الْعَصَلَةِ الْمُثَنِّيَّةِ الطَّوِيلَةِ لِإِبْهَامِ الْقَدَمِ فِي الْقَدَمِ فِي الْعَقَبِيّ	super-	سَابِقَةٌ بِمَعْنَى فَوْقَ
TA	التَّكَاجِلِ	superacromial	فَوْقَ الْأَخْرَمِ
		superaurale	الصُّوَيْتِيّ الْفَوْقَانِيَّةَ (دُرُوزُهُ جَنَارِ الْأُذُنِ)

supercallosal (supracallosal)	فَوْقَ النَّفْيِ	الْعُلْوِيَّةُ
supercentral	فَوْقَ الْمَرْكَزِ	superior angle of petrous portion of temporal bone (angulus superior pyramidis ossis temporalis)
supercerebellar	فَوْقَ الْمُخَيِّعِ	الرَّأْوِيَّةُ الْعُلْوِيَّةُ لِلْقِسْمِ الصَّخْرِيِّ مِنَ الْعَظْمِ الصُّدْغِيِّ (الرَّأْوِيَّةُ الْعُلْوِيَّةُ الْهَرَمِيَّةُ لِلْعَظْمِ الصُّدْغِيِّ)
supercerebral	فَوْقَ الْمُخِ	الرَّأْوِيَّةُ الْعُلْوِيَّةُ لِلْكَتِفِ
supercilia TA (eyebrow)	الْحَاجِبِ	superior angle of scapula
superciliary	حَاجِيٍّ	العَصَبُ الْأَنْفِيُّ
superciliary arc	قَوْسٌ حَاجِيَّةٌ	الْأَمَامِيُّ الْعُلْوِيُّ
supercilium TA	الْحَاجِبِ	superior aperture of minor pelvis (apertura pelvis superior TA)
supercoil	مُفَرِّطُ الْأَلْتِفَافِ	الْفُتْحَةُ الْعُلْوِيَّةُ لِلْحَوْضِ الصَّغِيرِ (فُتْحَةُ)
superdural	فَوْقَ الْجَافِيَّةِ	الْحَوْضِ الْعُلْوِيَّةُ
superficial	سَطْحِيٍّ	superior articular surface of atlas
superficial bursa of knee	الْجِرَابُ السَّطْحِيُّ لِلرُّكْبَةِ	السَّطْحُ الْمَفْصِلِيُّ
superficial bursa of olecranon	الْجِرَابُ السَّطْحِيُّ لِلزُّجْجِ	الْعُلْوِيُّ لِلْفَهْقَةِ
superficial fascia of perineum	الْأَلْفَافَةُ الْعِجَانِيَّةُ السَّطْحِيَّةُ	superior border of patella (basis patellae)
superficial layer of fascia of perineum	الطَّبَقَةُ السَّطْحِيَّةُ لِلْفَافَةِ الْعِجَانِ	الْعُلْوِيَّةُ لِلرَّصْفَةِ (قَاعِدَةُ الرَّصْفَةِ)
superficial layer of triangular ligament (fascia diaphragmatis urogenitalis inferior)	الطَّبَقَةُ السَّطْحِيَّةُ لِلرِّبَاطِ الْمُثَلَّثِ (الْأَلْفَافَةُ السُّفْلِيَّةُ لِلْجَنَابِ الْبُولِيِّ التَّنَاسُلِيِّ)	superior border of petrous portion of temporal bone
superficial ligament of carpus (1. ligamentum radiocarpeum dorsale 2. ligamentum radiocarpeum palmare)	الرِّبَاطُ السَّطْحِيُّ لِلرُّسْغِ (1. الرِّبَاطُ الْكُعْبَرِيُّ (الرَّاحِي) 2. الرِّبَاطُ الظُّهْرَانِيُّ (الرُّسْغِيُّ الْظُّهْرَانِيُّ))	superior bursa of biceps femoris muscle
superficial line of the cornea	حُطُّ الْقَرْنِيَّةِ السَّطْحِيٍّ	الْعُلْوِيُّ لِلْعَصَلَةِ ذَاتِ الرَّأْسَيْنِ الْفَخْذِيَّةِ
superficial perineal space	الْحَيِزُّ الْعِجَانِيُّ السَّطْحِيٍّ	superior colliculus
superficialis TA	سَطْحِيٍّ	الْأَكِيمَةُ الْعُلْوِيَّةُ
superficies	سَطْحٍ	superior commissure (commissura supraoptica)
superfrontal	فَوْقَ الْجَبْهِيِّ	الصَّوَارُ الْعُلْوِيُّ (الصَّوَارُ فَوْقَ الْبَصَرِيِّ الْعُلْوِيِّ) (superior)
superfrontal fissure (sulcus frontalis superior)	الشَّقُّ فَوْقَ الْجَبْهِيِّ (الشَّقُّ الْجَبْهِيُّ الْعُلْوِيُّ)	superior crus of cerebellum
supergenua	فَوْقَ الرُّكْبَةِ	السَّاقُ
superior	عُلْوِيٍّ	الْعُلْوِيَّةُ لِلْحَلَقَةِ الْأُرْبِيَّةِ تَحْتَ الْجِلْدِ
superior angle of duodenum (flexura duodeni superior)	الرَّأْوِيَّةُ الْعُلْوِيَّةُ لِلْأَنْعَاسِ الرَّيِّ (النَّبْئَةُ الْإِنْشَاعَسْرِيَّةُ)	superior demifacet for head of rib
		الْوُجْهَةُ النُّصْفِيَّةُ لِلرَّأْسِ الصُّلْعِ
		superior duodenal fold
		الطَّيَّةُ الْإِنْشَاعَسْرِيَّةُ الْعُلْوِيَّةُ
		superior flexure of duodenum
		النَّبْئَةُ الْإِنْشَاعَسْرِيَّةُ الْعُلْوِيَّةُ
		superior fovea
		الْفُحْرَةُ الْعُلْوِيَّةُ
		superior ganglion of glossopharyngeal nerve
		العُقْدَةُ الْعُلْوِيَّةُ لِلْعَصَبِ اللَّسَانِيِّ الْبُلْعُومِيِّ
		superior ganglion of vagus nerve
		العُقْدَةُ الْعُلْوِيَّةُ لِلْعَصَبِ الْمُبْهَمِ
		superior horn of falciform margin
		الْقَرْنُ الْعُلْوِيُّ

للحافة المنجلية
superior horn of hyoid bone القرن العلوي للعظم اللامي
superior horn of saphenous opening (cornu القرن العلوي لفتحة superior marginis falciformis) الصافن (القرن العلوي لحافة المنجلية)
superior horn of thymus القرن العلوي للثوتة
superior horn of thyroid cartilage القرن العلوي للعضروف الدرقي
superior layer of pelvic diaphragm الطبقة العلوية لحجاب الحوض
superior ligament of epididymis الرباط العلوي للبربخ
superior ligament of hip (ligamentum iliofemorale) الرباط العلوي للورك (الرباط الخرققي الفخذي)
superior ligament of incus الرباط السندانبي العلوي
superior ligament of malleus الرباط المطرقبي العلوي
superior ligament of pinna (ligamentum auriculare superius) الرباط العلوي لصيوان الأذن (الرباط الأذني العلوي)
superior limb الطرف العلوي
superior lip (labium superius oris) الشفة العلوية
superior lip of ileocecal valve الشفة العلوية للصمام القولوني النفاثي
superior lobe of left lung الفص العلوي للرئة اليسرى
superior maxillary bone عظم الفك العلوي
superior motor neuron عصبون حركي علوي
superior nasal concha المسارة الأنفية العلوية
superior nuchal line الخط القفوي العلوي
superior olive (nucleus dorsalis corporis trapezoides) الزيتون العلوية (النواة الظهرانية للجسم المستطبي)
superior part of anterior annular ligament of leg (reticulum musculorum extensorum pedis

الجزء العلوي للرباط الحلقبي الأمامي (superioris) للساق (القيد العلوي للعضلة الباسطة للقدم)
superior perineal aponeurosis (fascia diaphragmatis pelvis superior) السفاف العجاني العلوي (لفافة الحجاب الخوضي العلوي)
superior pf right lung الفص العلوي للرئة اليمنى
superior ramus of pubis الفرع العلوي للعظم العاني
superior surface السطح العلوي
superior temporal line الخط الصدغي العلوي
superior trunk of brachial plexus الجذع العلوي للضفيرة العضدية
superior tubercle of Henle (tuberculum obturatorium posterius) الحديبة العلوية لهنله (حديبة المسيدة الخلفية)
superior tubercle of Humphrey (processus mamillaris vertebrarum) الحديبة العلوية لهمفري (الثانيء الحلمي للفقرة)
superior vena cava الوريد الأجوف العلوي
superior vestibular nucleus النواة الدهليزية العلوية
superior wing of sphenoid bone الجناح العلوي للعظم الوتدي
supermaxilla الفك العلوي
supermedial فوق المتصنف
supernumerary bone عظم زياوي
superoccipital فوق القذالي
superolateral علوي وخشي
superpetrosal فوق الصخرة (الحشائية)
supersphenoid فوق العظم الوتدي
supertemporal فوق الصدغي
supertemporal fissure (sulcus temporalis superior) الشق فوق الصدغي (الثلم الصدغي العلوي)
supertraction شد مفريط
supertraction conus مخروط الشد المفريط
supination بسط
supinator (عضلة) باسطة
supinator crest عرقف العضلة الباسطة

supinator muscle	العَصَلَةُ البَاسِطَةُ	المَشِيمِيَّةُ الفَوْقَانِيَّةُ (في العين)
supine	مُسْتَلَقِي (مُسْتَلَقِي)	حَاجِبِي
supplemental, supplementary	إِضَافِي	التَّفَقُّ الحَاجِبِي
supplemental cusp	حَدْبَةُ إِضَافِيَّة	فَوْقَ التَّرْفُوةِ
supplemental groove	مِيزَابُ إِضَافِي	النُّقْطَةُ فَوْقَ التَّرْفُوةِ
supplemental grooves	الْأَتَالَمُ الإِضَافِيَّة	النَّاحِيَةُ فَوْقَ التَّرْفُوةِ
supplemental ridge	حَرَفُ إِضَافِي	فَوْقَ التَّرْفُوةِ
supplementary motor cortex	القَشْرَةُ الحَرَكِيَّةُ الإِضَافِيَّة	فَوْقَ النَّاتِيءِ السَّرِيرِي
supra-	سَابِقَةٌ بِمَعْنَى فَوْقَ [تَشْرِيح]	إِطْبَاقُ فَوْقِي (للأسنان)
supra-acromial	فَوْقَ الْأَحْرَمِ	فَوْقَ اللَّفْمَةِ
supra-anal	فَوْقَ النَّجَجِ	اِنْزِيَاخٌ لُقْمِي غُلُوبِي (لِللِّك)
supra-aortic	1. فَوْقَ الْأَبْهَرِ 2. أَعْلَى الْأَبْهَرِ	فَوْقَ اللَّفْمَةِ
supra-articular	فَوْقَ المَفْصَلِ	الحُفْرَةُ فَوْقَ اللَّفْمَةِ
supra-arytenoid	فَوْقَ الطَّرْجِهَالِي	فَوْقَ الصُّلْعِ
supra-arytenoid cartilage (cartilago corniculata)	الغُضْرُوفُ فَوْقَ الطَّرْجِهَالِي (الغُضْرُوفُ الْقَرْنِي)	فَوْقَ الْحَقِّ
supra-auricular	فَوْقَ الْأُذُنِ	فَوْقَ الفَحْفِ
supra-auricular point	النُّقْطَةُ فَوْقَ الْأُذُنِ	فَوْقَ العُزْفِ
supra-axillary	فَوْقَ الإِبْطِ	الْحَطُّ فَوْقَ عُرْفِي الحَرَقَتَيْنِ
supra-bony	فَوْقَ الْعَظْمِ	فَوْقَ السِّجَابِ
supra-bony pocket	السَّيْبَةُ فَوْقَ الْعَظْمِ	الْأَمْبُولَةُ
suprabuccal	فَوْقَ الشَّدَقِ	فَوْقَ السِّجَابِيَّةِ لِلسَّرِيءِ
suprabulge	مِنْطَقَةُ التَّقَارُبِ الطَّاحِنِي (في تاج السن)	فَوْقَ الجَافِيَّةِ
supracallosal	فَوْقَ الثَّفْنِي	فَوْقَ المَلْقِيَةِ
supracallosal cistern	الصَّغْرِيجُ فَوْقَ الثَّفْنِي	فَوْقَ البِكْرَةِ
supracallosal gyrus	التَّلْفِيفُ فَوْقَ الثَّفْنِي	1. فَوْقَ الرُّكْبَةِ 2. فَوْقَ النَّوَاةِ الرُّكْبِيَّةِ
supracerebellar	فَوْقَ المُنْحَخِ	النَّوَاةُ فَوْقَ الرُّكْبَةِ
supracerebral	فَوْقَ المُنْحِ	فَوْقَ الحُقَّةِ
supracervical	فَوْقَ العُنُقِ	الحُدْبِيَّةُ فَوْقَ الحُقَّةِ
suprachiasmatic	فَوْقَ التَّصَالِبَةِ	الأُخْدُوبَةُ فَوْقَ الحُقَّةِ
suprachiasmatic nucleus	النَّوَاةُ فَوْقَ التَّصَالِبَةِ	فَوْقَ البِرْزَمَارِ
suprachorioid	فَوْقَ المَشِيمِيَّةِ	فَوْقَ الكَبْدِ
suprachorioid layer	الطَّبَقَةُ فَوْقَ المَشِيمِيَّةِ	فَوْقَ اللَّامِي
suprachoroid	1. فَوْقَ المَشِيمِيَّةِ (في العين) 2. المَشِيمِيَّةُ	العَصَلَاتُ فَوْقَ اللَّامِيَّةِ
suprachoroidea (lamina suprachoroidea)	الفَوْقَانِيَّةُ	المُثَلَّثُ فَوْقَ اللَّامِي
	الصَّنْفِيحَةُ	فَوْقَ الحَرَقَتَةِ
		فَوْقَ الْأَرِيَّةِ
supraciliary		
supraciliary canal		
supraclavicular		
supraclavicular point		
supraclavicular region		
supraclavicularis TA		
supraclinoid		
supraclusion		
supracondylar		
supracondylism		
supracondyloid		
supracondyloid fossa		
supracostal		
supracotyloid		
supracranial		
supracristal		
supracristal line		
supradiaphragmatic		
supradiaphragmatic esophageal ampulla		
supradural		
supraepicondylar		
supraepitrochlear		
suprageniculate		
suprageniculate nucleus		
supraglenoid		
supraglenoid tubercle		
supraglenoid tuberosity		
supraglottic		
suprahepatic		
suprahyoid		
suprahyoid muscles		
suprahyoid triangle		
suprailiac		
suprainguinal		

suprainguinal region	النَّاحِيَةُ فَوْقَ الْأَرْبِيَّةِ	supraopticohypophyseal	فَوْقَ الْبَصَرِيِّ التُّخَامِيِّ
suprainterparietal	فَوْقَ مُلْتَقَى الْجِدَارِيَيْنِ	supraopticohypophyseal tract	السَّبِيلُ فَوْقَ الْبَصَرِيِّ التُّخَامِيِّ
suprainterparietal bone	العَظْمُ فَوْقَ مُلْتَقَى الْجِدَارِيَيْنِ	supraorbital	فَوْقَ الْحَجَاجِيِّ
supraintestinal	فَوْقَ الْأَمْعَاءِ	supraorbital arch of frontal bone (margo)	القَوْسُ فَوْقَ
supralabial	فَوْقَ الشَّفَةِ	supraorbitalis ossis frontalis TA)	الْحَجَاجِيَّةِ لِلْعَظْمِ الْجَبْهِيِّ (الحافة فَوْقَ الْحَجَاجِيَّةِ لِلْعَظْمِ الْجَبْهِيِّ)
supralumbar	فَوْقَ الْقَطِئِ	supraorbital artery	الشَّرْيَانُ فَوْقَ الْحَجَاجِ
supramalleolar	فَوْقَ الْكَعْبِ	supraorbital canal (incisura frontalis)	القَنَاةُ فَوْقَ
supramamillary	فَوْقَ الْحُلِيمَةِ	supraorbital incisure	الْحَجَاجِ (الثَّلْمَةُ الْجَبْهِيَّةُ)
supramamillary nucleus	النَّوَاءُ فَوْقَ الْحُلِيمَةِ	supraorbital line	الْثَّلْمَةُ فَوْقَ الْحَجَاجِ
supramammary	فَوْقَ الثَدِي	supraorbital margin of frontal bone	الْحَظُّ فَوْقَ الْحَجَاجِيِّ
supramammillary	فَوْقَ الْحُلِيمِيَّاتِ	supraorbital margin of orbit	الحافة فَوْقَ
supramandibular	فَوْقَ الْفَكِّ	supraorbital margin of orbit	الْحَجَاجِيَّةِ لِلْعَظْمِ الْجَبْهِيِّ
supramarginal	فَوْقَ الْهَامِشِ	supraorbital margin of orbit	الحافة فَوْقَ الْحَجَاجِيَّةِ لِلْحَجَاجِ
supramarginal gyrus	التَّائِفُ فَوْقَ الْهَامِشِيِّ	supraorbital nerve	العَصَبُ فَوْقَ الْحَجَاجِ
supramastoid	فَوْقَ الْخُشَاءِ	supraorbital notch	الثَّلْمَةُ فَوْقَ الْحَجَاجِ
supramastoid crest	الْعُرْفُ فَوْقَ الْخُشَاءِ	supraorbital point	النَّقْطَةُ فَوْقَ الْحَاجِبِ
supramastoid fossa	الْحُفْرَةُ فَوْقَ الْخُشَاءِ	supraorbital region	النَّاحِيَةُ فَوْقَ الْحَجَاجِ
supramaxilla (maxilla)	الْفَكُّ الْعُلُويُّ	supraorbital vein	الْوَرِيدُ فَوْقَ الْحَجَاجِ
supramaxillary	1. فَوْقَ الْفَكِّ الْعُلُويِّ 2. متعلق بالفك العلوي	suprapatellar	فَوْقَ الرَّصَفَةِ
suprameatal	فَوْقَ الصَّمَاخِ	suprapelvic	فَوْقَ الْحَوْضِ
suprameatal pit	الْوَهْدَةُ فَوْقَ الصَّمَاخِ	suprapharyngeal	فَوْقَ الْبُلْعُومِ
suprameatal spine	السُّوْكَةُ فَوْقَ الصَّمَاخِ	suprapharyngeal bone (os sphenoidale TA)	العَظْمُ
suprameatal triangle	المُثَلَّثُ فَوْقَ الصَّمَاخِ	suprapharyngeal bone (os sphenoidale TA)	فَوْقَ الْبُلْعُومِ (العَظْمُ الْوَتْدِي)
supramental	فَوْقَ الذَّقَنِ	suprapneal	فَوْقَ الصَّنَوْبَرِيَّةِ
supramentale	فَوْقَ الذَّقْنِيِّ	suprapineal recess	الرَّدْبُ فَوْقَ الصَّنَوْبَرِيَّةِ
supranasal	فَوْقَ الْأَنْفِ	suprapleural	فَوْقَ الْجَنْبَةِ
supranasal point (ophryon)	النَّقْطَةُ فَوْقَ الْأَنْفِ	suprapleural membrane	الغشاء فَوْقَ الْجَنْبَةِ
supranuclear	فَوْقَ النَّوَاءِ	suprapontine	فَوْقَ الْجِسْرِ
supraoccipital	فَوْقَ الْقَذَالِ	suprapromontorial	فَوْقَ الطَّنْفِ
supraoccipital bone	العَظْمُ فَوْقَ الْقَذَالِيِّ	suprapubic	فَوْقَ الْعَانَةِ
supraocular	فَوْقَ الْعَيْنِ	suprapubic region	النَّاحِيَةُ فَوْقَ الْعَانَةِ
supraomental	فَوْقَ الثَّرْبِ	suprapubic space	الْحِيزُ فَوْقَ الْعَانَةِ
supraomental region	النَّاحِيَةُ فَوْقَ الثَّرْبِ		
supraoptic	فَوْقَ الْبَصَرِيِّ		
supraoptic canal	القَنَاةُ فَوْقَ الْبَصَرِيَّةِ		

supraradial	فَوْقَ الْكُعْبُرَةِ	suprasternal region	النَّاحِيَةُ فَوْقَ الْقَصَصِ
supraradial plexus	الضَّمِيرَةُ فَوْقَ الْكُعْبُرَةِ	suprasternal space (fossa jugularis)	الْحَيِزُّ فَوْقَ الْقَصَصِ (الْحُفْرَةُ الْوِدَاجِيَّةُ)
suprarenal	كُظْرِيَّةٌ	suprasylian	فَوْقَ شِقِّ سِلْفِيُوسَ (فَوْقَ الشَّوِّ الْمَرْكَزِيِّ)
suprarenal body (adrenal gland)	الجِسْمُ الْكُظْرِيَّ (الْغَدَّةُ الْكُظْرِيَّةُ)	supratemporal	فَوْقَ الصَّدْغِي
suprarenal capsule	الْكُظْرُ	supratentorial	فَوْقَ الْحِمَّةِ
suprarenal cortex	قِشْرَةُ الْكُظْرُ	suprathoracic	فَوْقَ الصَّدْرِ
suprarenal gland	الْغَدَّةُ الْكُظْرِيَّةُ	supratonsillar	فَوْقَ اللُّوزَةِ
suprarenal impression of liver	انْطِبَاعُ الْكُظْرِ عَلَى الْكَبدِ	supratonsillar fossa	الْحُفْرَةُ فَوْقَ اللُّوزَةِ
suprarenal plexus	الضَّمِيرَةُ الْكُظْرِيَّةُ	supratonsillar recess	الرَّدْبُ فَوْقَ اللُّوزَةِ
suprarenal ridge	الْحَرَفُ الْكُظْرِيَّ	supratragic	فَوْقَ الرُّنْمَةِ
suprarenal	الْغَدَّةُ الْكُظْرِيَّةُ	supratragic tubercle	الْحُدْبَةُ فَوْقَ الرُّنْمَةِ
suprascapular	فَوْقَ الْكَتِفِ	supratrochlear	فَوْقَ الْبَكْرَةِ
suprascapular artery	الشَّرْيَانُ فَوْقَ الْكَتِفِ	supratrochlear artery	الشَّرْيَانُ فَوْقَ الْبَكْرَةِ
suprascapular cartilage	الْعُضْرُوفُ فَوْقَ الْكَتِفِ	supratrochlear depression	الْمُنْحَفَضُ فَوْقَ الْبَكْرَةِ
suprascapular incisure	الثَّلْمَةُ فَوْقَ الْكَتِفِ	supratrochlear fovea of humerus (fossa coronoidea humeri)	الثُّغْرَةُ فَوْقَ الْبَكْرَةِ لِلْعَصْدِ (الْحُفْرَةُ الْمُتَقَارِبَةُ لِلْعَصْدِ)
suprascapular ligament (ligamentum transversum scapulae superius)	الرِّبَاطُ فَوْقَ الْكَتِفِ (الرِّبَاطُ الْمُسْتَعْرِضُ الْكَتِفِي الْعُلَوِّي)	supratrochlear nerve	العَصَبُ فَوْقَ الْبَكْرَةِ
suprascapular nerve	العَصَبُ فَوْقَ عَظْمِ الْكَتِفِ	supraturbinal (concha nasalis superior)	الْمَحَارَةُ الْمُلوِيَّةُ
suprascapular notch	الثَّلْمَةُ فَوْقَ عَظْمِ الْكَتِفِ	supratympanic	فَوْقَ الطَّبْلِ
suprascapular vein	الْوَرِيدُ فَوْقَ الْكَتِفِ	supraumbilical	فَوْقَ السَّرَةِ
suprascleral	مَتَعَلِقٌ بِظَاهِرِ الصَّلْبَةِ	supravaginal	فَوْقَ الْمَهِيلِ
suprasellar	فَوْقَ السَّرْجِ التَّرْكِي	supraventricular	فَوْقَ الْبُطْنِ
supraseptal	فَوْقَ الْحَاجِزِ	supraventricular crest	الْعَرَفُ فَوْقَ الْبُطْنِ
supraspinal, supraspinous	فَوْقَ الشُّوْكَةِ	supraxiphoid	فَوْقَ الرُّهَابَةِ
supraspinous aponeurosis	سِفَاقُ الْعَضَلَةِ فَوْقَ الشُّوْكَةِ	supreme	أَعْلَى
supraspinous fossa	الْحُفْرَةُ فَوْقَ شَوْكَةِ الْكَتِفِ	supreme nuchal line	الْحِطُّ الْقَفَوِيُّ الْأَعْلَى
supraspinous muscle	الْعَضَلَةُ فَوْقَ الشُّوْكِ	sur- (sub-)	سَابِقَةٌ بِمَعْنَى فَوْقَ
supraspinous region	النَّاحِيَةُ فَوْقَ الشُّوْكِ	sura TA	الرَّيْلَةُ
suprasplental	مَتَعَلِقٌ بِفَوْقِ الطَّلْحَالِ	sural	رَئِيلِي
suprastapedial	فَوْقَ الرُّكَابِ	sural nerve	العَصَبُ الرَّئِيلِي
suprasternal	فَوْقَ الْقَصَصِ	surface	سَطْحٌ
suprasternal notch	الثَّلْمَةُ فَوْقَ الْقَصَصِ	surface anatomy	التَّشْرِيحُ السَّطْحِي
suprasternal plane	المُسْتَوَى فَوْقَ الْقَصَصِ	surgical	جِرَاحِي
		surgical anatomy	التَّشْرِيحُ الْجِرَاحِي
		surgical neck of humerus	العُنُقُ الْجِرَاحِي لِعَظْمِ الْعَصْدِ



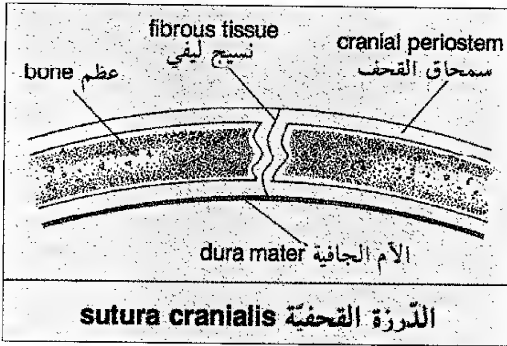

surrounding

مُحِيط

surrounding wall

الجِدَارُ المُحِيطِي

suspensory

مُعَلَّق

suspensory ligament of axilla الرِّبَاطُ المَعْلَقُ لِلْإِبط

suspensory ligament of axis (ligamentum apicis

dentis axis) الرِّبَاطُ المَعْلَقُ لِلْمَحَوْر (رِباط قِمَّةِ الفَاتِيح)

suspensory ligament of bladder (plica umbilicalis

mediana) الرِّبَاطُ المَعْلَقُ لِلْمَثَانَةِ (الْقَتِيَّةُ السُّرْبِيَّةُ النَّاصِفَةُ)

suspensory ligament of clitoris الرِّبَاطُ المَعْلَقُ لِلْبَطَر

suspensory ligament of humerus (ligamentum

coracohumerale) الرِّبَاطُ المَعْلَقُ لِلْعَضْدِي (الرِّبَاطُ الْغُرَابِي)

(العضدي)

suspensory ligament of lens (zonula ciliaris) الرِّبَاطُ

المَعْلَقُ لِلْعَدَسَةِ (النُّظَيْفَةُ الْهَدْيِيَّةُ)

suspensory ligament of liver (ligamentum

falciforme hepatis) الرِّبَاطُ المَعْلَقُ لِلْكَبِدِ (الرِّبَاطُ الْمُنْجِلِي)

(الكبدية)

suspensory ligament of mammary gland الرِّبَاطُ

المَعْلَقُ لِلثَدِي

suspensory ligament of ovary الرِّبَاطُ المَعْلَقُ لِلْسَيْبِض

suspensory ligament of penis الرِّبَاطُ المَعْلَقُ لِلْقَضِيب

suspensory ligament of spleen (ligamentum

phrenicolienale) الرِّبَاطُ المَعْلَقُ لِلطَّحَالِ (الرِّبَاطُ الْجِجَابِي)

(الطحالي)

suspensory muscle of duodenum

الْعَضَلَةُ المَعْلَقَةُ

لِلإِثْنَاءَعَشْرِي

sustentacular

مِعْلَاقِي

sustentaculum

مِعْلَاق

sustentaculum lienis (ligamentum

phrenicolienale) مِعْلَاقُ الطَّحَالِ (الرِّبَاطُ الْجِجَابِي الطَّحَالِي)

sustentaculum of talus

مِعْلَاقُ الْكَاحِل

sutura TA [pl. suturae]

دَرَزُ [ف: دُرُوز]

sutura coronalis TA الدَّرَزُ الْإِكْلِيلِي (لِلْعَظْمِ الْجَبِي)

sutura cranialis TA الدَّرَزُ الْقَحْفِي

sutura ethmoidolacrimalis TA الدَّرَزُ الْغُرْبَالِي الدَّمْعِي

sutura ethmoidomaxillaris TA الدَّرَزُ الْغُرْبَالِي الْفَكِّ -

عُلُوي

sutura frontalis TA الدَّرَزُ الْجَبِي

sutura frontoethmoidalis TA الدَّرَزُ الْجَبِي الْغُرْبَالِي

sutura frontolacrimalis TA الدَّرَزُ الْجَبِي الدَّمْعِي

sutura frontomaxillaris TA الدَّرَزُ الْجَبِي الْفَكِّ -

عُلُوي

sutura frontonasalis TA الدَّرَزُ الْجَبِي الْأَنْفِي

sutura frontozygomata TA الدَّرَزُ الْجَبِي الْوُجْنِي

sutura incisiva TA الدَّرَزُ الْقَاطِعِي

sutura infraorbitalis TA الدَّرَزُ تَحْتَ الْحِجَاج

sutura intermaxillaris TA الدَّرَزُ بَيْنَ عَظْمِي الْفَكِّ

الْعُلُوي

sutura internasalis TA الدَّرَزُ بَيْنَ عَظْمِي الْأَنْفِ

sutura lacrimoconchalis TA الدَّرَزُ الدَّمْعِي الْمَحَارِي

sutura lacrimomaxillaris TA الدَّرَزُ الدَّمْعِي الْفَكِّ -

عُلُوي

sutura lambdoidea TA الدَّرَزُ اللَّامِي

sutura linbosa دَرَزُ مُتَدَاخِلُ الْحَوَافِي

sutura metopica TA الدَّرَزُ بَيْنَ الْعَيْنَيْنِ

sutura nasofrontalis الدَّرَزُ الْجَبِي الْأَنْفِي

sutura nasomaxillaris TA الدَّرَزُ الْأَنْفِي الْفَكِّ - عُلُوي

sutura occipitomastoidea TA الدَّرَزُ الْقَدَالِي الْحُسْنَانِي

sutura palatina mediana TA الدَّرَزُ الْحَنَكِي النَّاصِفِ

sutura palatina transversa TA الدَّرَزُ الْحَنَكِي

الْمُسْتَعْرِضِ

sutura palatoethmoidalis TA الدَّرَزُ الْحَنَكِي الْغُرْبَالِي

sutura palatomaxillaris TA الدَّرَزُ الْحَنَكِي الْفَكِّ -

عُلُوي

sutura parietomastoidea TA	الدَّرَزُ الجِدَارِيّ	swayback nose	أَنْفٌ سَرَجِيّ
	الْحُشَائِيّ	sweat	عَرَق
sutura plana TA	دَرَزٌ مُسَطَّح	sweat center	مَرْكَزُ التَّعَرُّق
sutura sagittalis TA	الدَّرَزُ السَّهْمِيّ	sweat duct	قَنَاةٌ عَرَقِيَّة
sutura spheeno-orbitalis	الدَّرَزُ الوَتْدِيّ الحَاجِجِيّ	sweat glands	غُدَدٌ عَرَقِيَّة
sutura spheenoethmoidalis TA	الدَّرَزُ الوَتْدِيّ العِزْبَالِيّ	sweat pore	مَسَمٌ عَرَقِيّ
sutura sphenofrontalis TA	الدَّرَزُ الوَتْدِيّ الجَبْهِيّ	Sydney crease	خَضَنْ سِيدْنِي (خط معترض في راحة اليد)
sutura sphenomaxillaris TA	الدَّرَزُ الوَتْدِيّ الفَكِّ -	Sydney line	خَطٌ سِيدْنِي
	عُلُويّ	sylvian artery (arteria cerebri media TA)	شِرْيَانٌ
sutura sphenoparietalis TA	الدَّرَزُ الوَتْدِيّ الجِدَارِيّ		سِيلْفِيوس (الشَّرْيَانُ الْمُخِيّ الأَوْسَط)
sutura sphenosquamosa TA	الدَّرَزُ الوَتْدِيّ الصَّدْفِيّ	sylvian fissure (sulcus lateralis cerebri)	شَقٌّ سِيلْفِيوس
sutura sphenovomeriana TA	الدَّرَزُ الوَتْدِيّ المِيكَمِيّ		(الثَّلَمُ الوَخِيّ لِلْمَخ)
sutura spheenozygomata TA	الدَّرَزُ الوَتْدِيّ الوَجْنِيّ	sylvian line	خَطٌ سِيلْفِيوس
sutura squamosa cranii TA	الدَّرَزُ الصَّدْفِيّ القَحْفِيّ	sylvian point	نُقْطَةُ سِيلْفِيوس
sutura squamosa TA	دَرَزٌ صَدْفِيّ؛ دَرَزٌ حَرَشَنِيّ	Symington's body (ligamentum anococcygeum)	جِسْمٌ
sutura squamosomastoidea TA	الدَّرَزُ الصَّدْفِيّ		سِيمَنْتُون (الرِّبَاطُ الشَّرْجِيّ العُضْصِيّ)
	الْحُشَائِيّ	sympathetic	وُدِّيّ
sutura temporozygomata TA	الدَّرَزُ الصَّدْغِيّ	sympathetic chain	سِلْسِلَةٌ وُدِّيَّة
	الْوَجْنِيّ	sympathetic ganglion	عُقْدَةٌ وُدِّيَّة
sutura vera	دَرَزٌ حَقِيقِيّ	sympathetic nerve	عَصَبٌ وُدِّيّ
sutura zygomatocofrontalis	الدَّرَزُ الجَبْهِيّ الوَجْنِيّ	sympathetic nervous system	الجِهَازُ العَصْبِيّ الوُدِّيّ
sutura zygomatocomaxillaris TA	الدَّرَزُ الوَجْنِيّ	sympathetic neuron	عَصَبُونٌ وُدِّيّ
	الفَكِّ - عُلُويّ	sympathetic root of ciliary ganglion	الجَذَرُ الوُدِّيّ
sutura zygomatocotemporalis	الدَّرَزُ الصَّدْغِيّ الوَجْنِيّ		لِلْعُقْدَةِ الهَدَبِيَّة
suturæ [sing. sutura]	دُرُوز [ف: دَرَز]	sympathetic trunk	الجِذْعُ الوُدِّيّ
suturæ cranii TA	الدَّرُوزُ القَحْفِيَّة	sympathicogonium	سَلْبِقَةُ الوُدِّيَّة
sutural	دَرَزِيّ	sympathicus	الجِهَازُ العَصْبِيّ الوُدِّيّ
sutural ligament	رِبَاطٌ دَرَزِيّ	symphysis (infradentale)	تَحْتُ السِّنِّيَّة (نقطة في القياسات)
suture	دَرَز		البشرية هي النقطة الأمامية في التواء السنخي للفك السفلي)
suture line	خَطُّ الدَّرَز	symphysis TA	ارْتِفَاق
suture of Goethe (sutura incisiva)	دَرَزٌ غُوْتِه (الدَّرَزُ	symphysis intervertebralis TA	الارْتِفَاقُ بَيْنَ
	القَاطِعِيّ)		الْمَقَار
Suzanne's gland	غُدَّةُ سُوْزَان (غدة مخاطية في الفم تحت	symphysis manubriosternalis TA	الارْتِفَاقُ القَبْصَوِيّ
	الأغدة السنخي اللساني)		القَصْبِيّ
swallowing	بَلْع	symphysis mentalis TA	الارْتِفَاقُ الدَّقْنِيّ
swallowing center	مَرْكَزُ البَلْع	symphysis sacrococcygea	الارْتِفَاقُ العُزْبِيّ العُضْصِيّ

synapse	مَشَبَك	الْأَيْحَامَاتُ عُضْرُوفِيَّةٌ
synaptic	مَشَبِكِيّ	الْأَيْحَامُ الْعُضْرُوفِيّ
synaptic membrane	الْغِشَاءُ الْمَشَبِكِيّ	الْقَرْجَهَائِي الْقُرُونِيّ
synaptic ribbon	شَرِيْطٌ مَشَبِكِيّ	الْأَيْحَامُ الْعُضْرُوفِيّ
synarthrodia	مَوْصِل	الْمُشَاشِيّ
synarthrodia (synarthrosis)	مَوْصِلٌ لِيْفِيّ	الْأَيْحَامُ الْعُضْرُوفِيّ
synarthrodial	مَتَعَلِقٌ بِالْمَوْصِلِ اللَّيْفِيّ	بَيْنَ نَصْفَيْ الْوَتْدِيّ (عند الجنين)
synchondroses [sing. synchondrosis]	الْأَيْحَامَاتُ عُضْرُوفِيَّةٌ	synchondrosis intraoccipitalis anterior TA
	[ف: الْأَيْحَامُ عُضْرُوفِيّ]	الْأَيْحَامُ الْعُضْرُوفِيّ الْأَمَامِيّ بَيْنَ جُزْئِي الْقَذَائِيّ
synchondroses cranii TA	الْأَيْحَامَاتُ الْعُضْرُوفِيَّةُ	synchondrosis intraoccipitalis posterior TA
	الْقِحْفِيَّةُ	الْأَيْحَامُ الْعُضْرُوفِيّ الْخَلْفِيّ بَيْنَ جُزْئِي الْقَذَائِيّ
synchondroses of cranium	الْأَيْحَامَاتُ الْعُضْرُوفِيَّةُ	synchondrosis manubriosternalis TA
	الْقِحْفِيَّةُ	الْعُضْرُوفِيّ الْقَبْضُوفِيّ الْقَصِيّ
synchondroses of skull	الْأَيْحَامَاتُ الْعُضْرُوفِيَّةُ الْقِحْفِيَّةُ	synchondrosis petro-occipitalis TA
synchondrosis [pl. synchondroses]	الْأَيْحَامُ عُضْرُوفِيّ [ج:]	الْعُضْرُوفِيّ الصَّخْرِيّ الْقَذَائِيّ





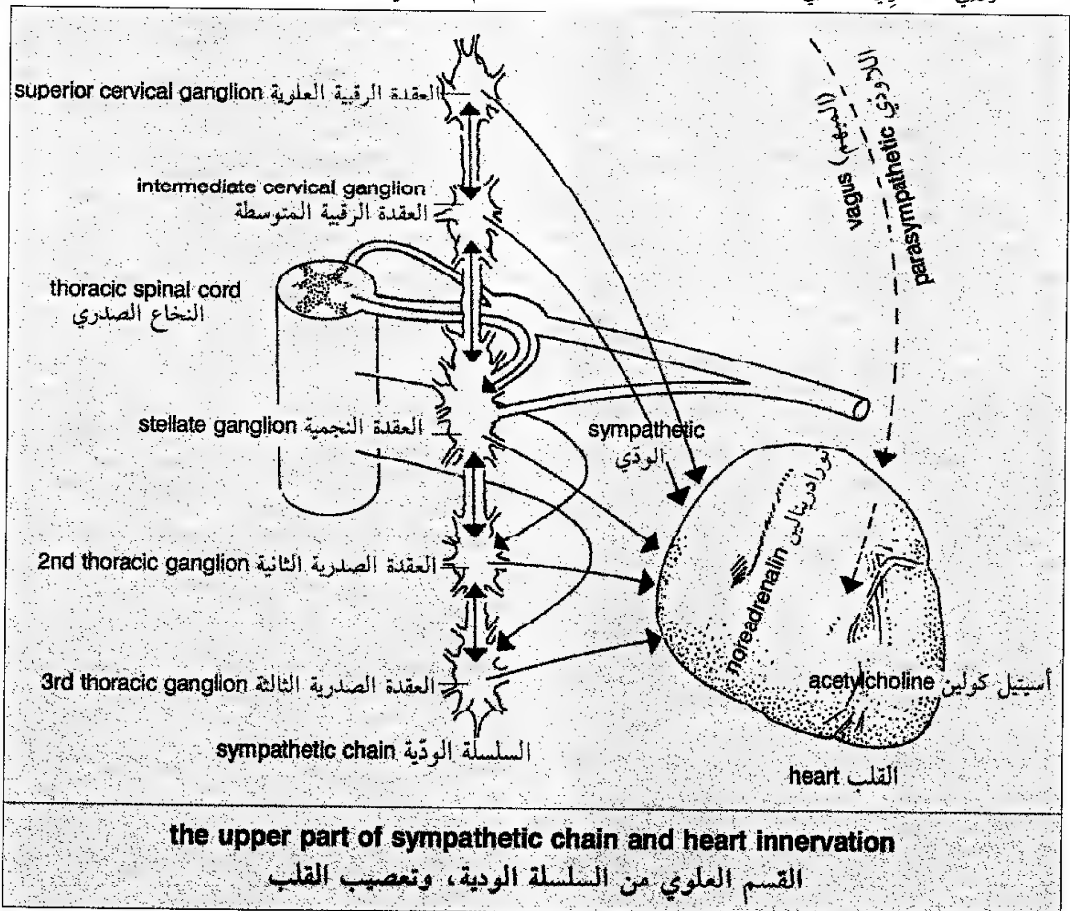

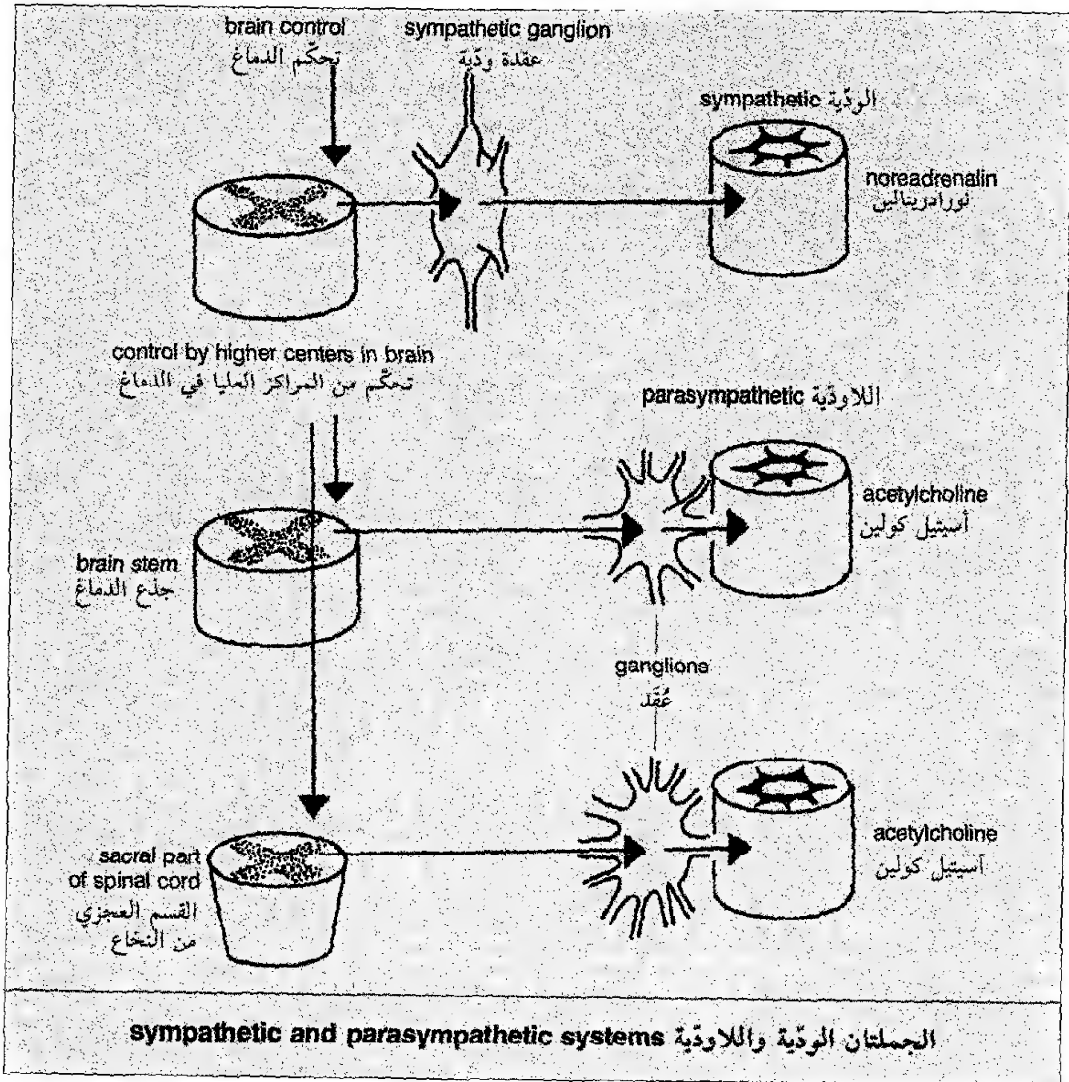

synchondrosis pubis	الالتهام العُضروفيّ العانيّ (الزفافيّ العانيّ)	syndesmo-	1. سابقة بمعنى الرّباط 2. سابقة بمعنى النسيج الضام
synchondrosis speno-occipitalis TA	الالتهام العُضروفيّ الوتديّ القذاليّ	syndesmosis TA [pl. syndesmoses]	مُربّط [ج: مُربّطات]
synchondrosis spenopetrosa TA	الالتهام العُضروفيّ الوتديّ الصخريّ	syndesmosis radioulnaris TA	المُربّط الكعبريّ الوتديّ
synchondrosis sternalis TA	الالتهام العُضروفيّ القصيّ	syndesmosis tibiofibularis TA	المُربّط الظنبوبيّ الشطويّ
synchondrosis xiphosternalis TA	الالتهام العُضروفيّ الرهايب	syndesmosis tympanostapedia TA	المُربّط الطلبيّ الركايب
synsicut (sinciput)	الهامة	synstosis	التهام عقليّ
		synovia [pl. synoviae]	الرّليل [ج: أرلّة] (السائل الرّليليّ)



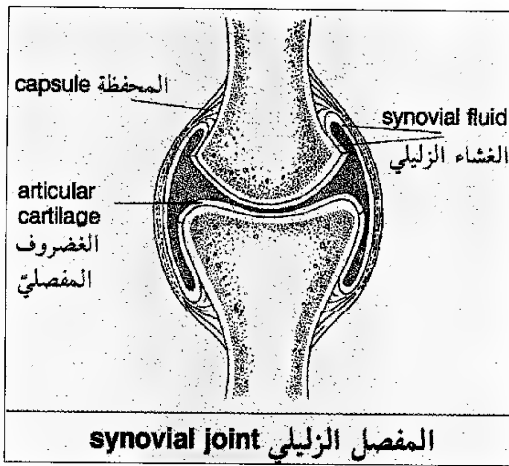

synovial	زليلي
synovial articulation	مَفْصِلٌ زَلِيلِي
synovial bursa of trochlea	الجُرَابُ الزَّلِيلِيُّ لِلْبَكَرَةِ
synovial capsule	مِحْفَظَةٌ زَلِيلِيَّة
synovial fat pad	وَسَادَةٌ دُهْنِيَّة زَلِيلِيَّة
synovial fibrocartilage	غُضْرُوفٌ مُلَيَّفٌ زَلِيلِي
synovial fold	طَيَّة زَلِيلِيَّة
synovial fold of hip	الطَيَّةُ الزَّلِيلِيَّةُ لِلْوَرِكِ
synovial joint	مَفْصِلٌ زَلِيلِي
synovial layer of articular capsule	الطَبَقَةُ الزَّلِيلِيَّةُ لِمِحْفَظَةِ الْمَفْصِلِ
synovial ligament	رِبَاطٌ زَلِيلِي
synovial ligament of hip (ligamentum capitis femoris)	الرِّبَاطُ الزَّلِيلِيُّ لِلْوَرِكِ (رِبَاطُ رَأْسِ الْفَخْذِيِّ)
synovial membranc	الغِشَاءُ الزَّلِيلِي
synovial membrane of articular capsule	الغِشَاءُ الزَّلِيلِيُّ لِمِحْفَظَةِ الْمَفْصِلِ
synovial process (plica synovialis)	النَّاتِئُ الزَّلِيلِيُّ (تَبْئَةُ زَلِيلِيَّة)
synovial sheath of bicipital groove	الْغِمْدُ الزَّلِيلِيُّ لَتَلَكُمِ ذَاتِ الرَّأْسَيْنِ
synovial sheath of intertubercular groove	الْغِمْدُ الزَّلِيلِيُّ لِلْوَرِكِ
synovial sheath of tendon	الْغِمْدُ الزَّلِيلِيُّ لِلْوَرِكِ
synovial sheath of tendons of foot	الْغِمْدُ الزَّلِيلِيُّ لِلْوَرِكِ

synovial villi (villi synoviales)	لَاوَاتِرُ الْقَدَمِ الزُّغَابَاتُ الزَّلِيلِيَّةُ
synovialis	زَلِيلِي
synovio-	سَابِقَةٌ بِمَعْنَى الزَّلِيلِ
synovium	الغِشَاءُ الزَّلِيلِي
syntaxis	1. مَفْصِلٌ 2. تَمَفُّصٌ
syntectic	هُوَ الَّتِي
syntenosis	مَفْصِلٌ مُسْتَوْتِر
syringocoele (canalis centralis medullae spinalis)	القَنَاءَةُ الشَّخَاعِيَّةُ الْمَرْكَزِيَّةُ
syrinx	أَنْبُوبٌ
system, systema TA	جِهَازٌ؛ جُمْلَةٌ؛ مَجْمُوعٌ
systema conducens cordis TA	الْجِهَازُ التَّوَصِيلِيُّ الْقَلْبِيُّ
systema digestorium TA	الْجِهَازُ الهَضْمِيُّ
systema lymphaticum TA	الْجِهَازُ اللَّفْمِي
systema nervorum centrale	الْجِهَازُ الْعَصْبِيُّ الْمَرْكَزِي
systema nervorum periphericum	الْجِهَازُ الْعَصْبِيُّ الْمُحِيطِي
systema nervorum sympathicum	الْجِهَازُ الْعَصْبِيُّ الْوُدِّي
systema nervosum autonomicum TA	الْجِهَازُ الْعَصْبِيُّ الْمُسْتَقِلُّ
systema nervosum centrale TA	الْجِهَازُ الْعَصْبِيُّ الْمَرْكَزِي
systema nervosum TA	الْجِهَازُ الْعَصْبِيُّ
systema nervosum periphericum TA	الْجِهَازُ الْعَصْبِيُّ الْمُحِيطِي
systema nervosum sympathicum	الْجِهَازُ الْعَصْبِيُّ الْوُدِّي
systema respiratorium TA	الْجِهَازُ التَّنَفُّسِيُّ؛ جِهَازُ التَّنَفُّسِ
systema skeletal TA	الْجِهَازُ الْهَيْكَلِي
systema urogenitale TA	الْجِهَازُ الْبَوْلِيُّ التَّنَاسُلِيُّ
systema vasorum	الْجِهَازُ الْوِعَائِيُّ

systematic, systemic	جَهَازِيّ؛ مَجْمُوعِيّ	systemic circulation	الدَّوْرَانُ المَجْمُوعِيّ
systemic anatomy	التَّشْرِيحُ الجَهَازِيّ	systole	إِنْقِبَاض

T

T (thoracic vertebra)	الفَقْرَةُ الصَّدْرِيَّة	terminalis	الشَّرِيطَةُ الْهَلَالِيَّةُ لِلْجِسْمِ الْمُحْطَطِ (السَّطْرُ الْإِنْتِهَائِي)
t. (tempus)	الصَّدْغ	taenia tectae (stria longitudinalis lateralis corporis callosi)	الشَّرِيطَةُ السَّقْفِيَّةُ (السَّطْرُ الطُّولَانِيُّ الْوَحْشِيُّ لِلْجِسْمِ الثَّقِينِ)
tabatière anatomique	مَسْعَطُ الْمُشْرَحِينَ (تجويف في ظهر البدن في قاعدة الإبهام بين وَتَرَيِ الْبَاسِطَتَيْنِ الطَّرِيلَةِ وَالْقَصِيرَةِ لِلْإِبْهَامِ)	taenia thalami TA	الشَّرِيطَةُ الْإِمْهَادِيَّةُ
tabby cat striation (tigroid striation)	تَحْطُّطُ الْقِطْ الْعَتَابِيِّ (تَحْطُّطُ أَنْتَر)	taenia tubae	الشَّرِيطَةُ الْبُوقِيَّةُ
table	1. جَدْوَلُ 2. لَوْحَةٌ 3. مِنْصَدَةٌ 4. صَفِيحَةٌ	taenia ventriculi quarti TA	شَرِيطَةُ الْبُطْنَيْنِ الرَّابِعِ
tabula	صَفِيحَةٌ	taeniae TA [sing. taenia]	شُرَاطِلُ [ف: شَرِيطَةٌ]
tabula externa ossis cranii	الصَّفِيحَةُ الْعَظْمِيَّةُ الظَّاهِرَةُ لِعِظَامِ الْقَحْفِ	taeniae coli TA	الشُّرَاطِلُ الْقَوْلُونِيَّةُ
tabular	صَفِيحِي الشَّكْلِ؛ لَوْحِي الشَّكْلِ	taeniola	شُرَيْطُ
tabular mortality	مُعَدَّلُ الْوَفَايَاتِ الْمُتَوَقَّعِ	taeniola cinerea (taenia cinerea)	الشُّرَيْطُ الرَّمَادِي (الشَّرِيطَةُ الرَّمَادِيَّةُ) (في قَاعِ الْبَطْنِ الرَّابِعِ)
tabular part of occipital bone (squama occipitalis)	الْجُزْءُ الْلَوْحِيُّ لِلْعَظْمِ الْقَذَالِيِّ (صَدَفَةُ الْقَذَالِيِّ)	taeniola corporis callosi of Reil (lamina rostralis)	شُرَيْطُ الْجِسْمِ الثَّقِينِ بِحَسَبِ رَابِلِ (الصَّفِيحَةُ الْبِنْفَارِيَّةُ)
tactile	لَمْسِيَّة	tail	ذَنْبٌ؛ ذَيْلٌ
tactile field	سَاحَةٌ لَمْسِيَّة	tail bud	بُرْعُمُ الذَّنْبِ
tactile papillae (corpuscula tactus)	الْحُلَيْمَاتُ اللَّمْسِيَّةُ (الْجَسْمَاتُ اللَّمْسِيَّةُ)	tail of caudate nucleus	ذَيْلُ النَّوَاذِ الْمُدْبَّتَةِ
tactile receptor	مُسْتَقْبَلَةٌ لَمْسِيَّة	tail of epididymis	ذَيْلُ الْبَرَيْخِ
taction, tactus	لَمَسٌ	tail of pancreas	ذَيْلُ الْبَنْكَرِيَّاسِ
taenia TA [pl. taeniae]	شَرِيطَةٌ [ج: شُرَاطِلُ]	tail of Spence	ذَيْلُ سِبْنِس (في الثَدْيِ)
taenia chorioidea TA	الشَّرِيطَةُ الْمَشِيمَوِيَّةُ (في الْبَطْنِ الْمَخِي)	tail of spleen	ذَيْلُ الطَّلْحَالِ
taenia cinerea	الشَّرِيطَةُ الرَّمَادِيَّةُ (في قَاعِ الْبَطْنِ الْمَخِي الرَّابِعِ)	Taillefer's valve	صِمَامُ تَايفِيه (في الْفَنَاءِ الدَّمْعِيَّةِ)
taenia fornix TA	الشَّرِيطَةُ الْقَبْرِيَّةُ	talar	كَاجِلِي
taenia hippocampi	الشَّرِيطَةُ الْحُصِينِيَّةُ	tali [sing. talus]	1. كَاجِلِي 2. كَاجِلَان [ف: كَاجِل]
taenia libera TA	الشَّرِيطَةُ الْحُرَّةُ (في الْقَوْلُونِ)	talo-	سَابِقَةٌ بِمَعْنَى الْكَاجِلِ
taenia medullaris thalami optici	الشَّرِيطَةُ الثُّخَاعِيَّةُ الْإِمْهَادِيَّةُ الْبَصَرِيَّةُ	talocalcaneal, talocalcanean	كَاجِلِي عَقَبِي
taenia mesocolica TA	الشَّرِيطَةُ الْمَسَارِيقِيَّةُ الْقَوْلُونِيَّةُ	talocalcaneonavicular	كَاجِلِي عَقَبِي زُورَقِي
taenia omentalis TA	الشَّرِيطَةُ التَّرْبِيَّةُ	talocalcaneonavicular articulation,	الْمَفْصِلُ الْكَاجِلِي
taenia pontis	الشَّرِيطَةُ الْجَسْرِيَّةُ	talocalcaneonavicular joint	الْعَقَبِيُّ الزُّورَقِيُّ
taenia semicircularis corporis striati (stria		talocrural	كَاجِلِي سَاقِي
		talocrural ankle	كَاجِلُ سَاقِي

talocrural articulation, talocrural joint	المُفَصِّلُ الكاحليّ السّاقيّ	tarso-orbital	تَرْسِيّ - حَجَاجِيّ
talofibular	كاحليّ شَطْوِيّ	tarsophalangeal	كاحليّ سُلَامِيّ
talomalleolar	كاحليّ كَعْبِيّ	tarsotarsal	كاحليّ رُضْعِيّ
talonavicular	كاحليّ رُورَقِيّ	tarsotibial	كاحليّ ظَنَبُوبِيّ
talonavicular articulation, talonavicular joint	المُفَصِّلُ الكاحليّ الرُورَقِيّ	tarsus TA	1. كاحل 2. تَرْسُ الجَفْن
talonavicular ligament	الرِّبَاطُ الكاحليّ الرُورَقِيّ	tarsus inferior palpebrae TA	التَّرْسُ الجَفْنِيّ السُّفْلِيّ
taloscaphoid (talonavicular)	كاحليّ رُورَقِيّ	tarsus osseus TA	الكاحلُ العَظْمِيّ
talotibial	كاحليّ ظَنَبُوبِيّ	tarsus superior palpebrae TA	التَّرْسُ الجَفْنِيّ العُلَوِيّ
talotibiofibular joint	المُفَصِّلُ الكاحليّ الظَّنْبُوبِيّ الشَّطْوِيّ	taste	دُوق
talus TA [pl. tali]	الكاحل [ث: كاحلان]	taste bulb (taste bud)	بَصَلَّةٌ دُوقِيَّة (بُزْعَمٌ دُوقِيّ)
tapetal	بِساطِيّ	taste center	مَرْكَزُ الدُّوق
tapetum TA	بساط	taste pore (porus gustatorius)	نَسَمٌ دُوقِيّ
tapetum cellulosum	بساطٌ سيلُولُوزِيّ	taste receptor	مُسْتَقْبَلَةُ دُوقِيَّة
tapetum choroideae	بساطٌ المَشِيْمِيَّة	tear	1. دَمْعَةٌ 2. مِرْوَقَةٌ
tapetum corporis callosi TA	بساطُ الجِسْمِ الثَّقِيّ	tear sac	كَيْسُ الدَّمْع
tapetum fibrosum	بساطٌ ليفيّ	teat	حَلَمَةٌ
Tarin's space (recessus anterior fossae interpeduncularis)	حَيَازُ تَارَان (الرَّدْبُ الأَمَامِيّ لِلْحُفْرَةِ بَيْنَ السُّوَيْقَتَيْنِ)	tectal	سَقْفِيّ
Tarini's recess (recessus anterior fossae interpeduncularis)	رَدْبُ تَارِينِي (الرَّدْبُ الأَمَامِيّ لِلْحُفْرَةِ بَيْنَ السُّوَيْقَتَيْنِ)	tectal lamina of mesencephalon	صَفِيحَةُ سَقْفِ الدِّمَاغِ المُتَوَسِّطِ
Tarinus valve (velum medullare inferius)	صِمَامُ تَارِينُوس (الشَّرَاحُ النُّخَاعِيّ السُّفْلِيّ)	tecto-	سَابِقَةٌ بِمَعْنَى السَّقْفِ
tarsal	1. كاحليّ 2. متعلِّقٌ بِتَرْسِ الجَفْن؛ تَرْسِيّ	tectobulbar tract	السَّبِيلُ السَّقْفِيّ البَصَلِيّ
tarsal arch (arcus palpebralis inferior TA)	قَوْسُ الجَفْن (قَوْسُ الجَفْنِ السُّفْلِيّ)	tectocerebellar tract	السَّبِيلُ السَّقْفِيّ المُخَيَّبِيّ
tarsal canal (sinus tarsi TA)	القَنَاءُ الكاحليّة (الدَّبِيبُ الرُّضْعِيّ)	tectorial	سَقْفِيّ
tarsal membrane (orbital septum)	الغِشَاءُ التَّرْسِيّ	tectorial membrane	الغِشَاءُ السَقْفِيّ
tarsal tunnel	الْفَقُّ الكاحليّ	tectorial membrane of cochlear duct	الغِشَاءُ السَقْفِيّ للقَنَاءِ القَوَيعِيَّة
tarsalia	الكاحليّات (عِظَامُ الكاحل)	tectorium (membrana tectoria ductus cochlearis)	السَّائِف (الغِشَاءُ السَقْفِيّ للقَنَاءِ القَوَيعِيَّة)
tarso-	1. سَابِقَةٌ بِمَعْنَى كاحليّ 2. سَابِقَةٌ بِمَعْنَى تَرْسِ الجَفْن	tectorubral tract	السَّبِيلُ السَقْفِيّ الحَمْرَاوِيّ
		tectosspinal	سَقْفِيّ نُخَاعِيّ
		tectospinal tract	السَّبِيلُ السَقْفِيّ النُّخَاعِيّ
		tectotegmental tract	السَّبِيلُ السَقْفِيّ السَّقْبِيّ
		tectothalamic	سَقْفِيّ مِهَادِيّ
		tectum	سَقْف
		tectum mesencephali, tectum of mesencephalon	سَقْفُ الدِّمَاغِ المُتَوَسِّطِ

teeth [sing. tooth]	أَسْنَان [ف: سِنَّ]	of third ventricle, tela chorioidea ventriculi tertii
tegmen [pl. tegmina]	سَقِيف [ج: سُقَف]	النَّسِيجَةُ الْمَشِيمِيَّةُ لِلْبُطْنِ الثَّالِثِ TA
tegmen cellulae (tegmen mastoideum)	السَّقِيفُ الْخَلَوِيُّ (السَّقِيفُ الْخُشَائِي)	النَّسِيجَةُ الصَّامَةُ
tegmen cranii (calvaria)	سَقِيفُ الْقَافِ (الْقَبْءُ)	النَّسِيجَةُ الْمَرْنَةُ
tegmen cruris (tegmen)	السَّقِيفُ السَّاقِي (السَّقِيفَةُ)	النَّسِيجَةُ
tegmen mastoideotympanicum	السَّقِيفُ الْخُشَائِي الْقَلْبِي	النَّسِيجَةُ لِلْبُطْنِ الرَّابِعِ
tegmen mastoideum	السَّقِيفُ الْخُشَائِي	النَّسِيجَةُ تَحْتَ الْجِلْدِ
tegmen tympani TA	سَقِيفُ الطَّبْلِ	النَّسِيجَةُ تَحْتَ مُخَاطِئِ الْقَوْلُونِ
tegmen ventriculi quarti TA	سَقِيفُ الْبُطْنِ الرَّابِعِ	النَّسِيجَةُ تَحْتَ مُخَاطِئِ الْمَرْءِ
tegmental	سَقِيفِي	النَّسِيجَةُ تَحْتَ مُخَاطِئِ
tegmental nuclei	النُّوَى السَّقِيفِيَّةُ	النَّسِيجَةُ تَحْتَ مُخَاطِئِ
tegmental radiation	الشَّعْ السَّقِيفِي	النَّسِيجَةُ تَحْتَ مُخَاطِئِ
tegmental region	النَّاحِيَةُ السَّقِيفِيَّةُ	النَّسِيجَةُ تَحْتَ مُخَاطِئِ
tegmental tract	السَّبِيلُ السَّقِيفِي	النَّسِيجَةُ تَحْتَ مُخَاطِئِ
tegmento-ovary tract	السَّبِيلُ السَّقِيفِي الرَّيُونِي	النَّسِيجَةُ تَحْتَ مُخَاطِئِ
tegmentospinal tract	السَّبِيلُ السَّقِيفِي النُّخَاعِي	النَّسِيجَةُ تَحْتَ مُخَاطِئِ
tegmen [pl. tegmentu]	سَقِيفَةُ [ج: سَقَاف]	النَّسِيجَةُ تَحْتَ مُخَاطِئِ
tegmen auris (membrana tympani)	السَّقِيفَةُ السَّمْعِيَّةُ (غِشَاءُ الطَّبْلِ)	النَّسِيجَةُ تَحْتَ مُخَاطِئِ
tegmen mesencephali TA (tegmen of mesencephalon)	سَقِيفَةُ الدِّمَاغِ الْمُتَوَسِّطِ	النَّسِيجَةُ تَحْتَ مُخَاطِئِ
tegmen of pons, tegmen pontis TA	سَقِيفَةُ الْجَسْرِ	النَّسِيجَةُ تَحْتَ مُخَاطِئِ
tegmen rhombencephali (pars dorsalis pontis)	سَقِيفَةُ الدِّمَاغِ الْمُعَيَّنِي (الْجُزْءُ الظَّهْرَانِي لِلْجَسْرِ)	النَّسِيجَةُ تَحْتَ مُخَاطِئِ
tegmen (tegmen)	سَقِيف	النَّسِيجَةُ تَحْتَ مُخَاطِئِ
tegmen (integument)	لِحَافَةٌ	النَّسِيجَةُ تَحْتَ مُخَاطِئِ
tela TA [pl. telae]	نَسِيجَةٌ [ج: نَسَاج]	النَّسِيجَةُ تَحْتَ مُخَاطِئِ
tela chorioidea ventriculi laterali	النَّسِيجَةُ الْمَشِيمِيَّةُ لِلْبُطْنِ الرَّابِعِ	النَّسِيجَةُ تَحْتَ مُخَاطِئِ
tela chorioidea ventriculi quarti TA, tela chorioidea of fourth ventricle	النَّسِيجَةُ الْمَشِيمِيَّةُ لِلْبُطْنِ الرَّابِعِ	النَّسِيجَةُ تَحْتَ مُخَاطِئِ
tela chorioidea ventriculi tertii TA, tela chorioidea	النَّسِيجَةُ الْمَشِيمِيَّةُ لِلْبُطْنِ الرَّابِعِ	النَّسِيجَةُ تَحْتَ مُخَاطِئِ

tela subserosa peritonei TA	النَّسِيجَةُ تَحْتَ مَصْلِيَّةِ الصَّفَاقِ	temporal lobe	الفَصُّ الصَّدْغِيّ
tela subserosa tubae uterinae TA	النَّسِيجَةُ تَحْتَ مَصْلِيَّةِ الْبُوقِ	temporal margin of parietal bone (margo squamosus ossis parietalis)	الحَافَةُ الصَّدْغِيَّةُ لِلْعَظْمِ الْجِدَارِيِّ (الحَافَةُ الصَّدْغِيَّةُ لِلْعَظْمِ الْجِدَارِيِّ)
tela subserosa uteri TA	النَّسِيجَةُ تَحْتَ مَصْلِيَّةِ الرَّجَمِ	temporal muscle	الْعَضَلَةُ الصَّدْغِيَّةُ
tela subserosa ventriculi TA	النَّسِيجَةُ تَحْتَ مَصْلِيَّةِ الْمَوَدَّةِ	temporal plane	المُسْتَوَى الصَّدْغِيّ
tela subserosa vesicae biliaris TA, tela subserosa vesicae felleae TA	النَّسِيجَةُ تَحْتَ مَصْلِيَّةِ الْمَرَارَةِ	temporal pole of hemisphere of cerebrum	الْقُطْبُ الصَّدْغِيّ لِصُفِّ الْكَوْرَةِ الْمُخَيّ
tela subserosa vesicae urinariae TA	النَّسِيجَةُ تَحْتَ مَصْلِيَّةِ الْمَتَانَةِ	temporal process of mandible (processus coronoideus mandibulae)	النَّاتِئُ الصَّدْغِيّ لِلْفَكِّ (النَّاتِئُ الْإِثْنِيْبِيّ لِلْفَكِّ)
telae [sing. tela]	1. نَسِيجِيّ؛ متعلق بالنَّسِيجَةِ 2. نَسَاجِيح [ف: نَسِيجَةٌ]	temporal region	النَّاحِيَةُ الصَّدْغِيَّةُ
telangion (end artery)	شُرَيَانُ انْتِهَائِيّ	temporal sulcus of temporal bone	التَّلْمُ الصَّدْغِيّ لِلْعَظْمِ الصَّدْغِيّ
telar	نَسِيجِيّ (معلق بالنَّسِيجَةِ)	temporal suture (sutura squamosa cranii)	الدَّرَزُ الصَّدْغِيّ (الدَّرَزُ الصَّدْغِيّ الْقُحْفِيّ)
tele-	سَابِقَةٌ بِمَعْنَى بُعَادِيّ؛ عَنْ بُعْدٍ	temporal wing of sphenoid bone	الْجَنَاحُ الصَّدْغِيّ لِلْعَظْمِ الْوَرْدِيّ
temp. dext. (tempori dextro)	سَمْتِصَرُ الصَّدْغِ الْأَيْسَرِ	temporalis	صَّدْغِيّ
temp. sinist. (tempori sinistro)	مَخْصَرُ الصَّدْغِ الْأَيْسَرِ	temporary	مُؤَقَّتٌ
temple	صُدْغ [ج: أَسْدَاغ]	temporary cartilage	عُضْرُوفٌ مُؤَقَّتٌ
tempora TA [sing. tempus]	أَصْدَاغ [ف: صُدْغ]	temporo-	سَلْبِقَةٌ بِمَعْنَى صَّدْغِيّ
temporal	صُدْغِيّ	temporo-occipital	صَّدْغِيّ قَدَالِيّ
temporal angle (angulus oculi lateralis TA)	الزَّائِيَةُ الصَّدْغِيَّةُ لِلْعَيْنِ (زَاوِيَةُ الْعَيْنِ الْوُحْشِيَّةِ؛ اللَّحَاطُ)	temporoauricular	صَّدْغِيّ أُذُنِيّ
temporal aponeurosis (fascia temporalis)	السَّفَاقُ الصَّدْغِيّ (الْفَاقَةُ الصَّدْغِيَّةُ)	temporofacial	صَّدْغِيّ وَجْهِيّ
temporal area	البَاحَةُ الصَّدْغِيَّةُ	temporofrontal	صَّدْغِيّ جَبْهِيّ
temporal bone (os temporale TA)	العَظْمُ الصَّدْغِيّ	temporofrontal tract	السَّبِيلُ الصَّدْغِيّ الْجَبْهِيّ
temporal crest of frontal bone (linea temporalis frontalis)	العُرْفُ الصَّدْغِيّ لِلْعَظْمِ الْجَبْهِيّ (الْحَطُّ الصَّدْغِيّ الْجَبْهِيّ)	temporohyoid	صَّدْغِيّ لَامِيّ
temporal diameter	الْقَطْرُ الصَّدْغِيّ	temporomalar	صَّدْغِيّ وَجْهِيّ
temporal fascia	اللِّفَافَتَانِ الصَّدْغِيَّانِ	temporomalar suture	الدَّرَزُ الصَّدْغِيّ الْوَجْهِيّ
temporal gyrus	تَلْفِيفٌ صَّدْغِيّ	temporomandibular	صَّدْغِيّ فَكِّ-سُفْلِيّ
temporal line	الْحَطُّ الصَّدْغِيّ	temporomandibular articulation	الْمُفَصِّلُ الصَّدْغِيّ الْفَكِّيّ
temporal line of frontal bone	الْحَطُّ الصَّدْغِيّ لِلْعَظْمِ الْجَبْهِيّ	temporomandibular fossa	الْحُفْرَةُ الصَّدْغِيَّةُ لِلْفَكِّ السُّفْلِيّ
		temporomandibular joint	الْمُفَصِّلُ الصَّدْغِيّ الْفَكِّيّ

temporomandibular ligament (ligamentum laterale articulationis temporomandibularis)	الرِّبَاطُ الصُّدْغِيُّ الفَكِّيَّ (الرِّبَاطُ الوَحْشِيُّ للمَفْصِلِ الصُّدْغِيِّ الفَكِّيِّ)	الجُزْءُ الوَتْرِيُّ لِعَضَلَةِ الشَّوَاةِ (الخُرْدَةُ السَّفَاوِيَّة)	aponeurotica)
temporomastoid	صُدْغِيَّ خُشَائِي	الْعِمْدُ الوَتْرِيُّ لِلْسَّاقِ	tendinous sheath of leg
temporomaxillary	صُدْغِيَّ فَلَكَ-عُلُويَّ	وَتَر [ج: أوتار]	tendo TA [pl. tendines]
temporoparietal	صُدْغِيَّ جِدَارِي	الوَتَرُ العَقَبِيَّ (العُرْقُوب)	tendo calcaneus TA
temporoparietal muscle	الْعَضَلَةُ الصُّدْغِيَّةُ الجِدَارِيَّة	الوَتَرُ (falx inguinalis TA)	tendo conjunctivus TA
temporopontile	صُدْغِيَّ جِسْرِي	الْمُنْضَمَّ (مِنْجَلُ الأُرْيَةِ)	tendo cordiformis (centrum tendineum)
temporopontile tract (temporopontine tract)	السَّبِيلُ الصُّدْغِيَّ الجِسْرِي	الوَتَرُ القَلْبِيَّ (الوَتَرُ المَرْكَزِي)	tendo crico-oesophageus TA
temporosphenoid	صُدْغِيَّ وَتْدِي	الوَتَرُ المَرْبِيعِيَّ الجَلْقِيَّ	tendo infundibuli TA
temporozygomatic	صُدْغِيَّ وَجْنِي	وَتَرُ القِمْعِ	tendo oculi (ligamentum palpebrale mediale)
temporozygomatic suture	الدَّرْزُ الصُّدْغِيَّ الوَجْنِي	الوَتَرُ (الرِّبَاطُ الجَفْنِيَّ الإنْسِي)	tendo palpebrarum (ligamentum palpebrale mediale)
tempus (temple) [pl. tempora]	صُدْغ [ج: أَصْدَاغ]	الوَتَرُ الجَفْنِيَّ (الرِّبَاطُ الجَفْنِيَّ الإنْسِي)	tendon
tenaculum	مِشْبَاط؛ حُطَّاف؛ قَيْد	وَتَر	tendon cartilage
tenaculum tendinum	مِشْبَاطُ الوَتَر	غُضْرُوفٌ وَتْرِي	tendon of Zinn (zonula ciliaris)
tendines TA [sing. tendo TA]	أُوتَار [ف: وَتَر]	وَتَرُ زِنْ (النَّطِيقَةُ الهَدِيَّة)	tendon sheath of anterior tibial muscle
tendinotrochanteric ligament	الرِّبَاطُ الوَتْرِيُّ المَذْوَرِي	غِمْدُ وَتَرِ	tendon sheath of posterior tibial muscle
tendinous (tenotic)	وَتْرِي	الْعَضَلَةُ الطَّنْبُورِيَّةُ الأَمَامِيَّة	tendon spiral
tendinous arch (arcus tendineus)	قَوْسٌ وَتْرِيَّة	غِمْدُ وَتَرِ	حَلَزُونَةُ الوَتَرِ
tendinous arch of lumbodorsal fascia (ligamentum lumbosacralis TA)	القَوْسُ الوَتْرِيَّةُ لِلْفَاقَةِ الظَّهْرِيَّةِ الْقَطَنِيَّةِ (الرِّبَاطُ القَطَنِيَّ العَجَزِي)	الْعَضَلَةُ الطَّنْبُورِيَّةُ الخَلْفِيَّة	شَرِيطَةُ
tendinous arch of pelvic fascia (arcus tendineus fasciae pelvis TA)	القَوْسُ الوَتْرِيَّةُ لِلْفَاقَةِ الحَوْضِيَّةِ (قَوْسُ وَتَرِ اللَّفَافَةِ السَّوْغِيَّة)	حَلَزُونَةُ الوَتَرِ	tenia libera
tendinous arch of soleus muscle (arcus tendineus musculi solei)	قَوْسُ وَتَرِ المَصْمَلَةِ التَّلْمِيَّةِ	شَرِيطَةُ الحُرَّة	tenia mesocolica
tendinous center (centrum tendineum)	المَرْكَزُ الوَتْرِيَّ (للسَّهَابِ العَاجِز)	شَرِيطَةُ مِسْرَاقِ الثَّوَلُونِ	tenia of fornix
tendinous intersection	تَقَاطُعٌ وَتْرِي	شَرِيطَةُ القُبُورِيَّة	tenia of thalamus
tendinous membrane (aponeurosis)	الجِشَاءُ الوَتْرِيَّ (السَّفَاق)	شَرِيطَةُ المَهَادِيَّة	tenia of third ventricle
tendinous opening (hiatus tendineus)	الْمُتَّسَةُ الوَتْرِيَّةُ (الْفُرْجَةُ الوَتْرِيَّة)	شَرِيطَةُ البُطْنِيْنِ الثَّالِثِ	tenia omentalis
tendinous part of epicraninus muscle (galea		شَرِيطَةُ القُرْبِيَّة	tenia sinus rhomboideae
		شَرِيطَةُ الحَبِيبِ المُعَيَّنِي	tenia telae
		شَرِيطَةُ التَّسْيِجِيَّة	tenia ventriculi quarti
		شَرِيطَةُ البُطْنِيْنِ الرَّابِعِ	tenia ventriculi tertii
		شَرِيطَةُ البُطْنِيْنِ الثَّالِثِ	tenia choroidea
		شَرِيطَةُ المَشِيمَوِيَّة	tenia of fourth ventricle
		شَرِيطَةُ البُطْنِيْنِ الرَّابِعِ	

tenia plexus choroidei ventriculi quarti	شَرِيطَةُ الصَّفِيرَةِ المَشِيمَوِيَّةِ للبَطْنِ الرَّابِعِ	tentum (penis)	القَضْبِيبِ
teniae	شَرَايِطُ	teres	مُدَوَّرٌ
teniae acusticae	الشَّرَايِطُ السَّمْعِيَّةُ	teres major muscle	العَصَلَةُ المَدَوَّرَةُ الكَبِيرَةُ
teniae coli	الشَّرَايِطُ القَوْلُونِيَّةُ	teres minor muscle	العَصَلَةُ المَدَوَّرَةُ الصَّغِيرَةُ
tenial	شَرِيطِيّ	terete eminence (eminencia medialis fossae)	الْبَارِزَةُ المَدَوَّرَةُ (بَارِزَةُ الحُفْرَةِ المَعْيِيَّةِ الْإِنْسِيَّةِ) rhomboideae
teniform, tenioid	شَرِيطِي الشَّكْلِ	terminal	1. انْتِهَائِي 2. مِطْرَافِي
teno-	سَابِقَةٌ بِمَعْنَى الوَتَرِ	terminal artery	شِرْيَانٌ انْتِهَائِيّ
Tenon's capsule (vagina bulbi)	مِحْفَظَةُ تِينُون (غَمْدَةُ المُفْلَةِ)	terminal bronchiole	قُصْبِيَّةٌ انْتِهَائِيَّةٌ
Tenon's membrane (vagina bulbi)	غِشَاءُ تِينُون (غَمْدَةُ المُفْلَةِ)	terminal bulb of Krause	بَصَلَةٌ كِرَاوِزِهِ الانْتِهَائِيَّةُ
Tenon's space	حَيِّزُ تِينُون (الْحَيِّزُ فَوْقَ الصُّلْبَةِ)	terminal cone of spinal cord	المُحْرُوطُ الشَّخَاعِيّ الانْتِهَائِيّ
tension	تَوَتُّرٌ	terminal crest of right atrium	الْعُرْفُ الانْتِهَائِيّ لِلْأُذَيْنِ الْيَمَنِ
tension receptor	مُسْتَقْبِلَةُ التَوَتُّرِ	terminal filament of spinal dura mater	الْحَيْطُ الانْتِهَائِيّ لِحَافِيَّةِ النُّخَاعِ
tensor	مُوتِّرٌ	terminal hair	سَعَرٌ انْتِهَائِيّ
tensor ligament (musculus tensor tympani)	الرِّبَاطُ المُوَتِّرُ (العَصَلَةُ المُوَتِّرَةُ لِلطَّبَلَةِ)	terminal lamina of hypothalamus	الصَّفِيحَةُ الانْتِهَائِيَّةُ لِلْوَطَاءِ
tensor muscle of fascia lata	العَصَلَةُ المُوَتِّرَةُ لِلْفَافَةِ العَرِيضَةِ	terminal line of pelvis	الْحِطُّ الانْتِهَائِيّ لِلْحَوْضِ
tensor muscle of tympanic membrane	العَصَلَةُ المُوَتِّرَةُ لِعِشَاءِ الطَّبَلِ	terminal nerve	عَصَبٌ انْتِهَائِيّ
tensor muscle of tympanum	العَصَلَةُ المُوَتِّرَةُ لِلطَّبَلَةِ	terminal nuclei	النُّوَى المِطْرَافِيَّةُ
tensor muscle of velum palatinum	العَصَلَةُ المُوَتِّرَةُ لِشِرَاعِ الْحَنَكِ	terminal organ	عَضْوٌ انْتِهَائِيّ
tenth nerve (nervus vagus)	العَصَبُ العَاشِرُ (العَصَبُ المُبْهِمُ)	terminal plate (lamina terminalis hypothalami)	الصَّفِيحَةُ الانْتِهَائِيَّةُ لِلرِّمَاءِ
tentoria [sing. tentorium]	خَيْمٌ [ف: خَيْمَةٌ]	terminal sulcus of right atrium	التَّلَمُّ الانْتِهَائِيّ لِلْأُذَيْنِ الْيَمَنِ
tentorial	خَيْمِيّ	terminal sulcus of tongue	التَّلَمُّ الانْتِهَائِيّ لِللِّسَانِ
tentorial angle	زَاوِيَةُ الخَيْمَةِ	terminal vein	الْوَرِيدُ الانْتِهَائِيّ
tentorial notch	الثَّلْمَةُ الخَيْمِيَّةُ	terminal vertebra great (os sacrum)	الْفِقْرَةُ الكَبِيرَةُ الانْتِهَائِيَّةُ (عَظْمُ العَمُودِ)
tentorial ridge	الْحَرْفُ الخَيْمِيّ	terminatio [pl. terminationes]	نِهَآيَةٌ [ج: نِهَآيَاتٌ]
tentorial surface	السَّطْحُ الخَيْمِيّ	termination	نِهَآيَةٌ
tentorium TA [pl. tentoria]	خَيْمَةٌ [ج: خَيْمٌ]	terminationes [sing. terminatio]	نِهَآيَاتٌ [ف: نِهَآيَةٌ]
tentorium cerebelli TA (tentorium of cerebellum)	خَيْمَةُ المَحَنَخِ	termini [sing. terminus]	1. مُضْطَلَحَاتٌ 2. نِهَآيَاتٌ
tentorium of hypophysis (diaphragma sellae)	الخَيْمَةُ النُّحَاسِيَّةُ (الحِجَابُ السَّرْجِيّ)	termini ad extremitates spectantes, termini ad	

membra spectantes	مُضَطَّلَحَاتُ الأَطْرَافِ
termini generales	مُضَطَّلَحَاتُ عَامَّة
termini ontogenetici TA	مُضَطَّلَحَاتُ التَّحَلُّقِ
termini situm et directionem partium corporis	
indicantes	مُضَطَّلَحَاتُ مَوَاضِعِ وَاتِّجَاهَاتِ أَقْسَامِ الْجِسْمِ

terrace

مَضْطَبَة

tertiary

ثَالِثِي

tertiary villus	رُغَابَةٌ ثَالِثِيَّة (في المشيمة)
tertiary vitreous	رُجَاجِي ثَالِثِي
testes [sing. testis]	خُصْبَتَانِ؛ خُصْي [ف: خُصْيَة]
testicle	خُصْيَة
testicular	خُصُويّ
testicular artery	الشَّرْيَانُ الخُصُويّ
testicular bag (scrotum)	الصَّفَن
testicular duct	قَنَاةُ الخُصْيَةِ (الأسهر)
testicular plexus	الصَّفِيرَةُ الخُصُويّة
testiculi [sing. testiculus]	خُصْبَتَانِ؛ خُصْي [ف: خُصْيَة]
testiculus (testis) [pl. testiculi]	خُصْبَة [ج: خُصْي]
testis	خُصْبَة [ج: خُصْي؛ ث خُصْبَتَان]

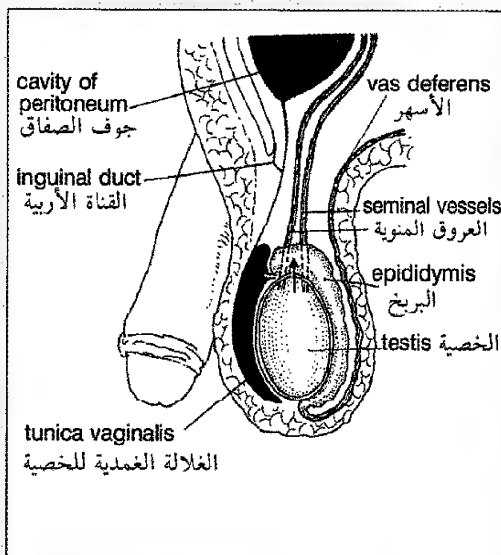

**testis (وما يجاورها) الخصية****tetra-**

سابقة بمعنى أَرْبَعَة

tetragonum

مُرَبَّع

tetragonum lumbale

الْمُرَبَّعُ القَطَنِيّ

tetragonus (platysma)

المَصْلَة المُرَبَّعة الجِلْدِيَّة للعُنُق؛ المِبْطَحة

thalam-

سابقة بمعنى اليَهاد

thalamectomy (thalamotomy)

قَطْع اليَهاد

thalamencephalic

دِمَاجِي يَهادِيّ

thalamencephalon

الدِّماغُ اليَهادِيّ

thalami [sing. thalamus]

1. يَهادِيّ 2. أَمْهَدَة [ف: يَهاد]

thalamic

يَهادِيّ

thalamic radiation

الشَّعُ اليَهادِيّ

thalamo-

سابقة بمعنى اليَهاد

thalamo-occipital tract

السَّبِيلُ اليَهادِيّ القَذَالِيّ

thalamo-olivary tract

السَّبِيلُ اليَهادِيّ الرِّيتُونِيّ

thalamocoele (ventriculus tertius cerebri TA)

جَوْفُ اليَهاد (البَطْنُ الثَّالِثُ المُخِّيّ)

thalamocortical

يَهادِيّ قِشْرِيّ

thalamocortical projection

الإِسْقَاطُ اليَهادِيّ القِشْرِيّ

thalamocortical tract

السَّبِيلُ اليَهادِيّ القِشْرِيّ

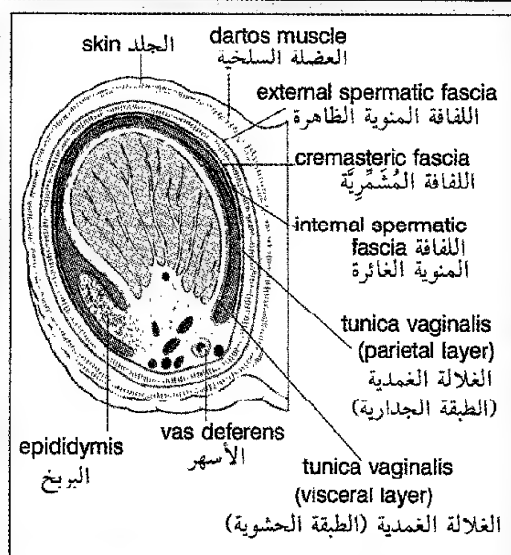

**transverse section of the testis and scrotum**

مَقْطَع عَرْضِي فِي الْخُصْبَةِ وَالصَّفَنِ

thalamohypothalamic tract	السَّيْلُ المِهاديُّ الوِطائيُّ
thalamolenticular	مِهاديُّ عَدَسِيّ
thalamomamillary	مِهاديُّ حَلَمِيّ
thalamomamillary bundle (fasciculus mamillothalamicus)	الحُرْمَةُ المِهاديَّةُ الحَلَمِيَّةُ
thalamoparietal	مِهاديُّ جِدَارِيّ
thalamopeduncular	مِهاديُّ سَوَيْقِيّ
thalamopetal	مُتَعَدٍّ عَنِ المِهادِ
thalamostriate	مِهاديُّ مُخَطَّطِيّ
thalamostriate connection	الوِضْلُ المِهاديُّ المُخَطَّطِيّ
thalamostriate pathway	السَّيْلُ المِهاديُّ المُخَطَّطِيّ
thalamostriate radiation	الشَّعُّ المِهاديُّ المُخَطَّطِيّ
thalamostriate vein	الوَرِيدُ المِهاديُّ المُخَطَّطِيّ
thalamotegmental	مِهاديُّ سَقِينِيّ
thalamotemporal	مِهاديُّ صُدْغِيّ
thalamotemporal radiation (acoustic radiation)	

thalamus TA [pl. thalami]	الشَّعُّ المِهاديُّ الصَّدْغِيّ (الشَّعُّ السَّمْعِيّ)
thalamus dorsalis TA	مِهاد [ج: أَمْهَدَة]
thalamus ventralis TA	المِهادُ الظُّهْرَانِيّ
thebesian circulation (venae cardiaca minimae)	المِهادُ البَطْنَانِيّ
thebesian foramina (foramina venarum minimarum cordis)	دَوْرَانُ ثِيبيسيوس (الأوردة القلبية الصغرى)
thebesian valve (valvula sinus coronarii)	ثَقْبُ ثِيبيسيوس (ثَقْبُ أَصْغَرِ أَوْرَدَةِ الْقَلْبِ)
theca [pl. thecae]	صِمَامُ ثِيبيسيوس (صِمَامُ الْجَيْبِ التَّاجِيّ)
theca cordis (pericardium)	قِرَاب [ج: أَقْرِبَة]
theca externa TA (tunica externa thecae folliculi)	القِرَابُ الْقَلْبِيّ (التَّأْمُور)
theca folliculi TA	القِرَابُ الظَّاهِر (البَلَاةُ الظَّاهِرَةُ للقِرَابِ الجُرَيْبِيّ)
theca interna (tunica interna thecae folliculi)	القِرَابُ الجُرَيْبِيّ



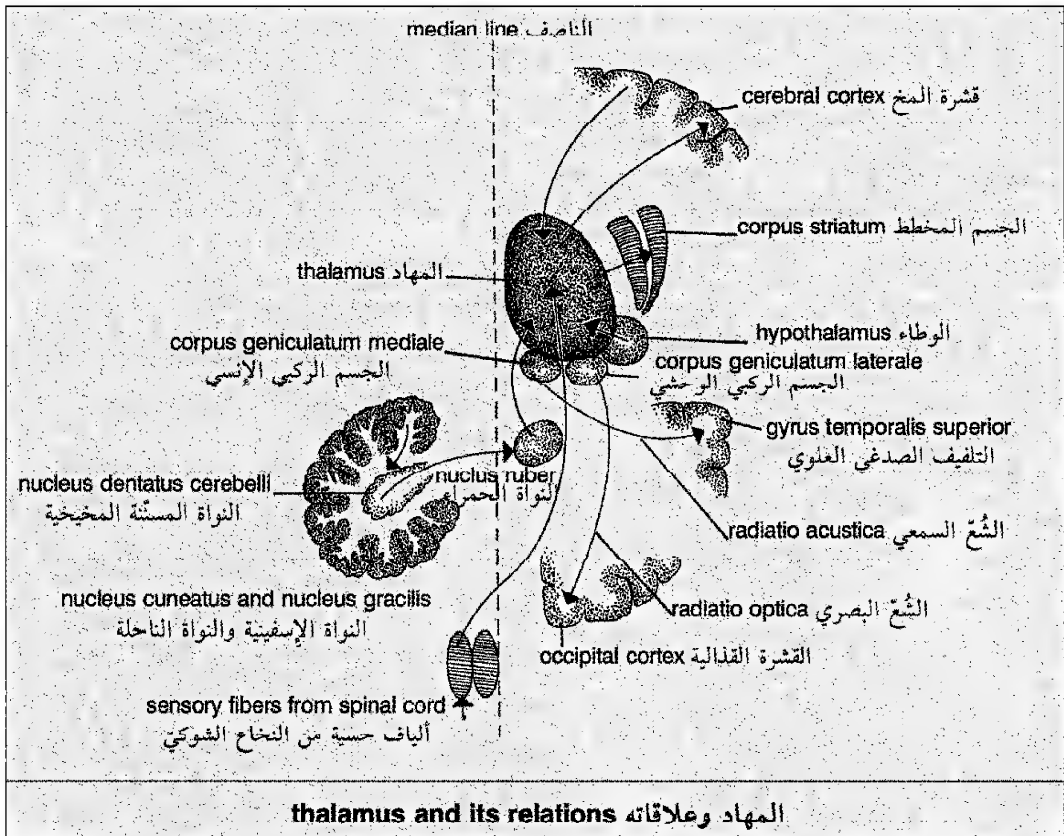

القِرَابُ الغَائِرُ (الغِلَاةُ الغائِرَةُ للقِرَابِ الجُرَيْبِيِّ)	third tonsil (tonsilla pharyngealis) (اللُّوزَةُ الثَّالِثَةُ)
theca medullare spinalis (dura mater of the spinal cord)	الثَّلَاثُ (البُلْعُومِيَّة)
القِرَابُ الشُّخَاعِيَّ (الْأُمُّ الجَائِفَةُ لِلشُّخَاعِ)	third trochanter المَدَوَّرُ الثَّالِثُ
theca of follicle القِرَابُ الجُرَيْبِيِّ	third ventricle of cerebrum البَطْنِ الثَّالِثُ
theca of follicle of von Baer قِرَابُ جُرَيْبِ فون باير	thirst center مَرْكَزُ العَطَشِ
theca tendinis (vagina synovialis tendinis) القِرَابُ	thoracal, thoracic صَدْرِيَّ
الْوَتَرِيَّ (العَمْدُ الزَلِيلِي لِلْوَتَرِ)	thoraces [sing. thorax] صُدُور [ف: صَدْر]
theca vertebralis (dura mater of the spinal cord)	thoracic صَدْرِيَّ
القِرَابُ الْفِقْرِيَّ (الْأُمُّ الجَائِفَةُ لِلشُّخَاعِ)	thoracic cage القَفْصُ الصَّدْرِيَّ
thecae [sing. theca] أَقْرِبَةٌ [ف: قِرَاب]	thoracic cavity جَوْفُ الصَّدْرِ
thecal قِرَابِيَّ	thoracic duct القَنَاةُ الصَّدْرِيَّةُ
Theile's canal (sinus transversus pericardii) قَنَاةُ ثَيْلِه	thoracic duct ampulla أَمْبُولَةُ القَنَاةِ الصَّدْرِيَّةِ
(الْحَبِيبُ التَّامُورِيُّ الْمُسْتَعْرِضُ)	thoracic fascia اللفَافَةُ الصَّدْرِيَّةُ
thelia [sing. thelium] حَلَمَات [ف: حَلَمَةٌ]	thoracic ganglia العَقْدُ الصَّدْرِيَّةُ
thelium [pl. thelia] حَلَمَةٌ [ج: حَلَمَات]	thoracic incisure (angulus infrasternalis thoracis)
thenad مُتَّحَةٌ لِلرَّائِفَةِ؛ مُتَّحَةٌ لِرَاحَةِ الْيَدِ	الثَّلَمَةُ الصَّدْرِيَّةُ (الزَّائِبَةُ الصَّدْرِيَّةُ تَحْتَ الْقَصِ)
thenal رَائِفِيَّ	thoracic index الْمَنْسَبُ الصَّدْرِيَّ
thenar eminence الرَّائِفَةُ	thoracic inlet مَدْخَلُ الصَّدْرِ
thenar TA رَائِفَةٌ	thoracic limb الظَّرْفُ الْعُلُويَّ
thenar space حَيَرُ الرَّائِفَةِ	thoracic outlet مَخْرَجُ الصَّدْرِ (فَتْحَةُ الصَّدْرِ السُّفْلِيَّةِ)
thermogenic center مَرْكَزُ تَوَلِيدِ الْحَرَارَةِ	thoracic plane الْمُسْتَوَى الصَّدْرِيَّ
thermoinhibitory center مَرْكَزُ تَثْبِيطِ الْحَرَارَةِ	thoracico- سَابِقَةٌ بِمَعْنَى صَدْرِيَّ
thermolytic center مَرْكَزُ تَضْيِيعِ الْحَرَارَةِ	thoracoabdominal صَدْرِيَّ بَطْنِيَّ
thermotaxic center مَرْكَزُ تَنْظِيمِ الْحَرَارَةِ	thoracoacromial صَدْرِيَّ أَخْرَمِيَّ
thickness index مَنَسَبُ الشَّحَاةِ	thoracoacromial artery الشَّرْيَانُ الصَّدْرِيَّ الْأَخْرَمِيَّ
thigh فِخْذٌ	thoracohumeral صَدْرِيَّ عَضْدِيَّ
thigh bone (femur) عَظْمُ الْفِخْذِ	thoracolumbar صَدْرِيَّ قَطْنِيَّ
thigh lacer بَرِيْمٌ فِخْذِيَّ	thoracolumbar division قِسْمُ صَدْرِيَّ قَطْنِيَّ (مِن)
third ثَالِثٌ	الأعصابِ الْمُسْتَقْلَةِ)
third gonad (adrenal gland) الغُدَّةُ النَّاسِيَّةُ الثَّالِثَةُ	thoracispinal صَدْرِيَّ نُخَاعِيَّ
(الغُدَّةُ الْكُظْرِيَّةُ)	thoraco- سَابِقَةٌ بِمَعْنَى الصَّدْرِ
third nerve (nervus oculomotorius) الْعَصَبُ الثَّالِثُ	thoracoabdominal region النَّاحِيَةُ الصَّدْرِيَّةُ الْبَطْنِيَّةُ
(الْعَصَبُ الْمُحَرِّكُ لِلْمُفْلَةِ)	thoracoacromial صَدْرِيَّ أَخْرَمِيَّ
third part of quadriceps femoris muscle (musculus adductor minimus) الْجُزْءُ الثَّالِثُ لِلْعَصَلَةِ الرَّبَاعِيَّةِ	thoracoacromial vein الْوَرِيدُ الصَّدْرِيَّ الْأَخْرَمِيَّ
الرُّؤُوسِ الْفَخْذِيَّةِ (الْعَصَلَةُ الْمُقَرَّبَةُ الصَّغِيرَةُ)	thoracodorsal صَدْرِيَّ ظَهْرِيَّ؛ صَدْرِيَّ ظَهْرَانِيَّ
	thoracodorsal artery الشَّرْيَانُ الصَّدْرِيَّ الظَّهْرَانِيَّ

thoracodorsal nerve	العَصَبُ الصَّدْرِيُّ الظَّهْرِيّ	thyroarytenoid	دَرْقِيّ طَرْجَهَالِيّ
thoracolumbar	صَدْرِيّ قَطَنِيّ	thyroarytenoid muscle	الْعَصْلَةُ الدَّرْقِيَّةُ الطَّرْجَهَالِيَّةُ
thoracolumbar division	قِسْمُ صَدْرِيّ قَطَنِيّ (من الأعصاب المستقلة)	thyrocervical	دَرْقِيّ رَقَبِيّ
thoracolumbar fascia	اللفافَةُ الصَّدْرِيَّةُ القَطَنِيَّةُ	thyrocervical trunk	الجِذْعُ الدَّرْقِيّ الرَّقَبِيّ
thorax [pl. thoraces]	صَدْر [ج: صُدُور]	thyroepiglottic	دَرْقِيّ لِسَانٍ مُزْمَارِيّ
Thorel's bundle	حُزْمَةُ ثُورِيل (في القلب)	thyroepiglottic ligament	الرِّبَاطُ الدَّرْقِيّ اللِّسَانِ مُزْمَارِيّ
thoroughfare channel	قَنَاةٌ إِنْغَازِيَّةٌ	thyroepiglottic muscle	الْعَصْلَةُ الدَّرْقِيَّةُ اللِّسَانِ مُزْمَارِيَّةٌ
threshold	عَتَبَةٌ	thyroglossal	دَرْقِيّ لِسَانِيّ
threshold of nose (limen nasale)	عَتَبَةُ الْأَنْفِ	thyroglossal duct	القَنَاةُ الدَّرْقِيَّةُ اللِّسَانِيَّةُ
through joint (synovial joint)	مَفْصِلُ حُرِّ الْحَرَكَةِ (مَفْصِلٌ زَلِيلِيّ)	thyrohyal	دَرْقِيّ لَامِيّ
thrush breast heart	قَلْبٌ مُرَقَّطٌ	thyrohyal space	الْحَيَازُ الدَّرْقِيّ اللَّامِيّ
thumb	الإِبْهَامُ	thyrohyoid	دَرْقِيّ لَامِيّ
thymic	ثُوثِيّ	thyrohyoid arch	القَوْسُ الدَّرْقِيَّةُ اللَّامِيَّةُ
thymo-	سَابِقَةٌ بِمَعْنَى الثُّوتَةِ	thyrohyoid ligament (ligamentum thyrohyoideum laterale)	الرِّبَاطُ الدَّرْقِيّ اللَّامِيّ (الرِّبَاطُ الدَّرْقِيّ اللَّامِيّ الْوَحْشِيّ)
thymopharyngeal canal	القَنَاةُ الثُّوثِيَّةُ الْبُلْعُومِيَّةُ	thyrohyoid membrane	الغِشَاءُ الدَّرْقِيّ اللَّامِيّ
thymus	غُدَّةُ الثُّوتَةِ	thyrohyoid muscle	الْعَصْلَةُ الدَّرْقِيَّةُ اللَّامِيَّةُ
thymus gland	غُدَّةُ الثُّوتَةِ	thyrohyoid region	النَّاحِيَةُ الدَّرْقِيَّةُ اللَّامِيَّةُ
thymus persistens hyperplastica	ثُوتَةٌ مُسْتَدِيمَةٌ مُفَرِّطَةٌ النِّسْجِ	thyroid	دَرْقِيّ
thyro-	سَابِقَةٌ بِمَعْنَى دَرْقِيّ	thyroid cartilage	الْغُضُرُوفُ الدَّرْقِيّ





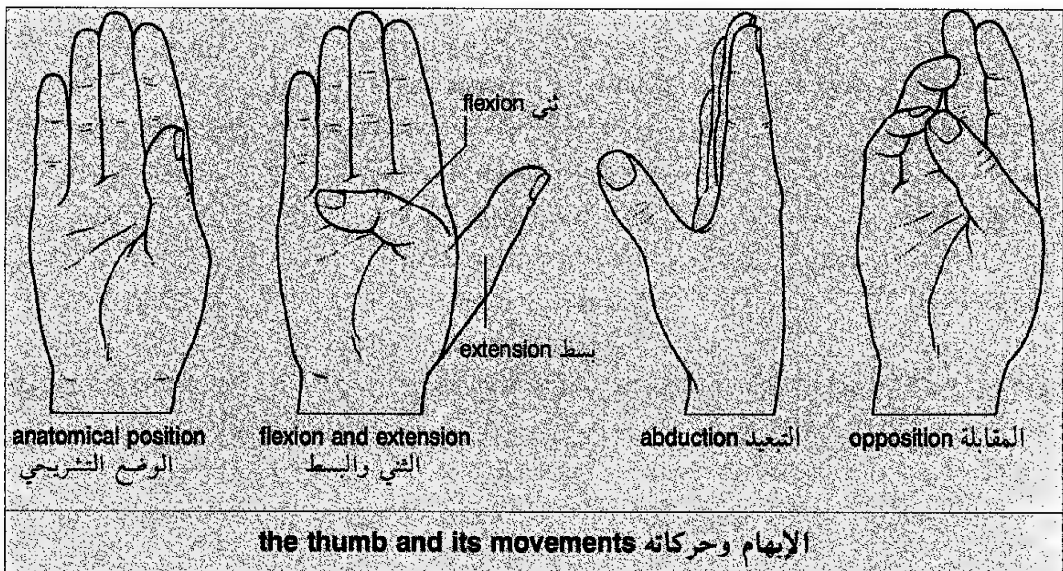

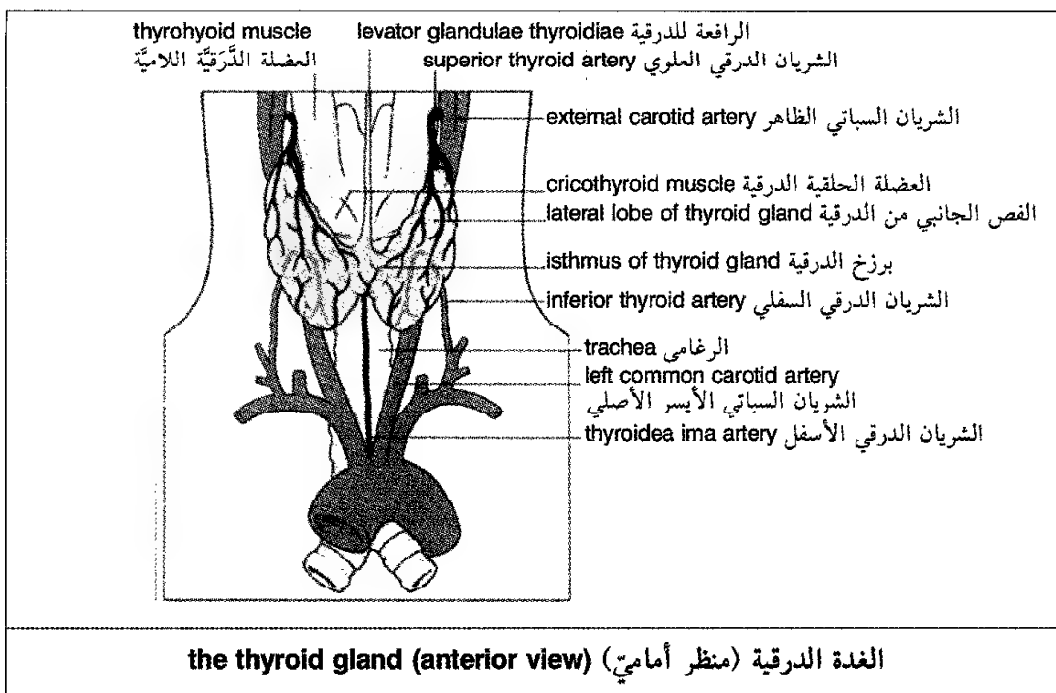

thyroid eminence	البارزة الدرقية	tibial margin of foot (margo medialis pedis)	الحافة الظنبوية للقدم
thyroid gland	الغدة الدرقية	tibial nerve	العصب الظنبوبي
thyroid red line	الخط الدرقي الأحمر	tibial spine (tuberositas tibiae)	الشوكة الظنبوية
thyroid region	التاحية الدرقية		(الأخدوة الظنبوية)
thyroidea	الدرقية	tibiale externum (tibiale posticum)	مجاور الظنوب (مجاور الظنوب الخلفي)
thyroidea accessoria	الدرقية الإضافية	tibiale posticum	مجاور الظنوب الخلفي
thyroidea ima	الدرقية المفردة	tibialis TA	ظنبوبي
thyrolaryngeal	درقي حنجري	tibiocalcaneal ligament (pars tibiocalcanea ligamenti medialis)	الرباط الظنبوبي العقبي (الجزء العقبي للرباط الإنسي)
thyrolaryngeal fascia	اللفافة الدرقية الحنجرية	tibiocalcaneal	ظنبوبي عقبي
thyrolingual	درقي لساني	tibiofemoral	ظنبوبي فخذي
thyrolingual duct	القناة الدرقية اللسانية	tibiofemoral fossa	الحفرة الظنبوية الفخذيّة
thyropharyngeal	درقي بلعومي	tibiofemoral index	مُسَبِّ الظنوب إلى الفخذ
thyropharyngeal muscle	العضلة الدرقية البلعومية	tibiofibular	ظنبوبي سَطَوِي
thyrus (penis)	المقصب	tibiofibular articulation, tibiofibular joint	المفصل الظنبوبي السَطَوِي
tibia	ظنوب [ج: ظنائب]	tibiofibular ligament (syndesmosis tibiofibularis)	الرباط الظنبوبي السَطَوِي (المرتبط الظنبوبي السَطَوِي)
tiblad	باتجاه الظنوب		
tibial	ظنبوبي		
tibial condyle of femur (condylus medialis femoris)	اللقمة الظنبوية للفخذ (لقمة الفخذ الإنسي)		
tibial crest	العرف الظنبوبي		

tibionavicular	ظَنْبُوبِي زَوْرَقِي	toe	إِصْبَعُ الْقَدَمِ
tibionavicular ligament (pars tibionavicularis)	الرِّبَاطُ الظَنْبُوبِي الزَّوْرَقِي (الْجُزْءُ)	tomentum	لَيْدَةُ الْمُخِّ (شَبَكَةُ شَعِيرَةٍ مُخَيَّة)
ligamenti medialis)	الْإِنْسِي لِلرِّبَاطِ الظَنْبُوبِي الزَّوْرَقِي	tomogram	صُورَةٌ مَقْطُوعِيَّة
tibioperoneal	ظَنْبُوبِي شَطْوِي	tomography	تَصْوِيرٌ مَقْطُوعِي
tibioradial index	مَسَّسُ الظَنْبُوبِ إِلَى الْكُعْبُرَةِ	Tomes' granular layer	طَبَقَةُ ثُومَسِ الْحَبِيبِيَّة
tibioscaploid	ظَنْبُوبِي زَوْرَقِي	tongue	لِسَان
tibiotarsal	ظَنْبُوبِي كَاحِلِي	tongue bone (os hyoideum)	الْعَظْمُ اللَّسَانِي (الْعَظْمُ اللَّائِي)
tight	مُحْكَم	tongue of sphenoid bone	لِسَانُ الْعَظْمِ الْوَيْدِي
tight junction	مَوْصِلٌ مُحْكَم	tongue space	حَايزُ اللِّسَانِ
tigroid striation	تَحَطُّطٌ أَثْمَرُ (فِي الْعِضْلَةِ الْقَلْبِيَّةِ الْمَصَابَةِ بِاسْتِحَالَةٍ شَحِيمَةٍ)	tonic muscle	عِضْلَةٌ مُوَثَّرَةٌ
tip	ذِرْوَةٌ	tonsil	لَوْزَةٌ
tip of nose	ذِرْوَةُ الْأَنْفِ	tonsil of cerebellum	لَوْزَةُ الْمُخَيِّخِ
tip of sacral bone	ذِرْوَةُ عَظْمِ الْعَجْزِ	tonsil of torus tubarius (tubal tonsil)	لَوْزَةُ الْحَيْدِ (الْلَوْزَةُ النَّفِيرِيَّة)
tip of tongue	ذِرْوَةُ اللِّسَانِ	tonsilla TA [pl. tonsillae]	لَوْزَةٌ [ث: لَوَزَتَانِ؛ ج: لَوَزَات]
Todd's process (fibrae intercrurales)	نَاتِيءُ تود (الْأَلْيَافُ بَيْنَ السَّاقَيْنِ)	tonsilla adenoidea TA	الْلَوْزَةُ الْعُدَائِيَّة
tissue	نَسِيج	tonsilla intestinalis (folliculi lymphatici aggregati)	الْلَوْزَةُ الْمَعْوِيَّة (الْجُرَيْبَاتُ اللَّفْفِيَّةُ الْمُتَكَدِّسَةُ)



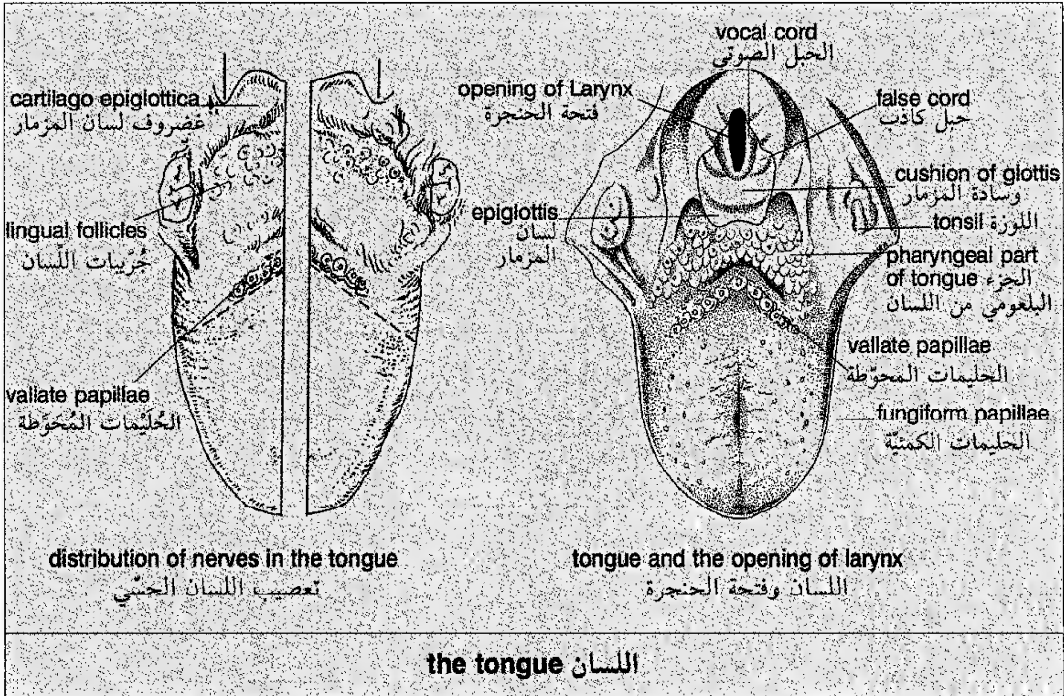

tonsilla lingualis TA	اللوزة اللسانية
tonsilla palatina TA	اللوزة الحنكية
tonsilla pharyngealis TA	اللوزة البلعومية
tonsilla tubaria TA	اللوزة النسيجية

tonsillar

لوزي

tonsillar artery (ramus tonsillaris arteriae facialis TA)	الشريان اللوزي (الفرع اللوزي للشريان الوجهي)
tonsillar foramina	الثقب اللوزي
tonsillar fossa	الحفرة اللوزية
tonsillar fossulae of palatine tonsil	الحفريات اللوزية للوزة الحنكية
tonsillar fossulae of pharyngeal tonsil	الحفريات اللوزية للوزة البلعومية
tonsillar pillar	عماد اللوزة
tonsillar plexus	الضفيرة اللوزية
tonsillar ring	الحلقة اللوزية

tooth

سن

tooth bud	برعم سنّي
tooth cusp	شرفة سنّية
tooth of epistropheus (dens axis)	الفائق؛ سنّ

tooth plane	المحور (في الفقرة الرقبية الثانية)
tooth sac	مستوى السنّ
Topinard's line	كيس سنّي
	خطّ توينار



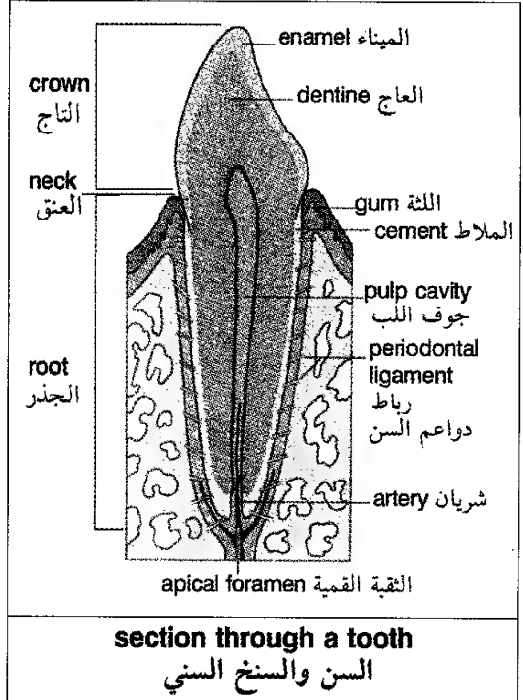

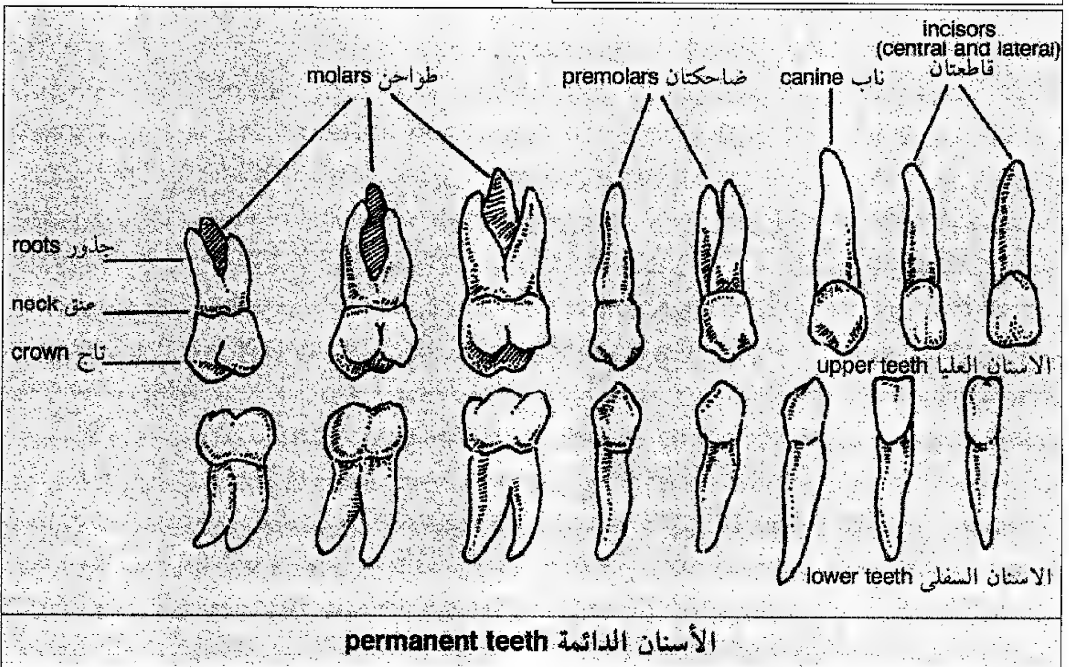

topo-	سابقة بمعنى موضع	trabeculae cordis	الترابيق القلبية
topography	طُبوغرافيا	trabeculae cranii	ترابيق القحف
toponym	إِسْمٌ مَوْضِعِيّ [تشرح]	trabeculae lienis TA	الترابيق الطحالية
torcular Herophili (confluens sinuum)	مَعَصْرَةُ هيرفيل (مَقْرَنُ الجُيُوب)	trabeculae of bone	ترابيق العظم
tori [sing. torus]	حُيُود [ف: حيد]	trabeculae of spleen	الترابيق الطحالية
toric	حَيَوِيّ	trabecular	تَرْبِيقِيّ
torose, torous	بَارِز	trabecular meshwork	الشَّبَكَةُ التَّرْبِيقِيَّة (شَبَكَةُ الطَّلَبَة)
torso-	سابقة بمعنى الجذع	trabecular region	النَّاحِيَةُ التَّرْبِيقِيَّة (عند الجنين)
tortuous	مُتَعَرِّج	trabeculate	تَرْبِيقِيّ
toruli TA [sing. torulus]	حُيُودَات [ف: حيد]	trabeculation	تَرْبِيق
toruli tactiles TA	الحُيُودَات اللَّمْسِيَّة	trabeculum	تَرْبِيق
torulus TA [pl. toruli]	حُيُود [ج: حُيُودَات]	trabes	رُبُق
torus TA [pl. tori]	حَيْد [ج: حُيُود]	trabes carnae (trabeculae carnae cordis)	الرُّبُق (الترابيق اللَّحْمِيَّة القلبية)
torus frontalis	الحَيْدُ الجَبْهِيّ	trachea	رُغَامِيّ
torus levatorius TA	حَيْدُ العَصَلَةِ الرَّافِعَة	tracheal	رُغَامِيّ
torus mandibularis TA	حَيْدُ الْفَكِّ (السفلي)	tracheal cartilage	عُضْرُوفُ رُغَامِيّ
torus manus	الحَيْدُ اليَدَوِيّ	tracheal muscle	العَصَلَةُ الرُّغَامِيَّة
torus occipitalis	حَيْدُ القَذَالِيّ	tracheal ring	حَلَقَةُ رُغَامِيَّة
torus palatinus TA	الحَيْدُ الحَنَكِيّ	trachelo-	سابقة بمعنى 1. عُنُقِيّ؛ 2. رُغَامِيّ
torus pubicus	الحَيْدُ العَانِيّ	tracheloachromial	رُغَامِيّ أَخْرَمِيّ
torus tubarius TA	الحَيْدُ التَّنْصِرِيّ	trachelobregmatic	رُغَامِيّ هَامِيّ
total	كُلِّيّ	trachelocele	قَيْلَةُ رُغَامِيَّة
total body surface	السَّطْحُ الكُلِّيّ للجِسْم	tracheloclavicular	رُغَامِيّ تَرْفُويّ
touch	لَمْس	trachelomastoid	رُغَامِيّ حُشَائِيّ
touch organ	عُضْرُ لَمْسِيّ	trachelomastoid muscle (musculus longissimus capitis)	العَصَلَةُ الرُّغَامِيَّة الحُشَائِيَّة (العَصَلَةُ الطُّوْلَى الرَّأْسِيَّة)
touch pad	وِسَادَةُ اللَّمْس	tracheo-	سابقة بمعنى الرُّغَامِيّ
touch receptor	مُسْتَقْبِلَةُ لَمْسِيَّة	tracheobronchial	رُغَامِيّ قَصْبِيّ
Tourtual's canal (canalis palatinus major)	نَفَقُ تَوْرْتُوَال (النَّفَقُ الحَنَكِيّ الكَبِير)	tracheobronchial tree	الشَّجَرَةُ الرُّغَامِيَّة القَصْبِيَّة
Toynbee's ligament (musculus tensor tympani)	رَبَاطُ توينبي (العَصَلَةُ الْمُؤَوَّرَةُ لِلْقَبْلَة)	tract	1. مَسْلُك [ج: مَسَالِك] 2. سَبِيل (بنية تشريحية)
trabecula [pl. trabeculae]	تَرْبِيق [ج: ترابيق]	afferent tract	سَبِيلُ وَاِرِد
trabeculae [sing. trabecula]	ترابيق [ف: ترابيق]	alimentary tract	السَّبِيلُ البَهْضِيّ
trabeculae carnae cordis TA	الترابيق اللَّحْمِيَّة القلبية	anterior corticospinal tract	السَّبِيلُ القُشْرِيّ الشَّخَاعِيّ
			الْأَمَامِيّ



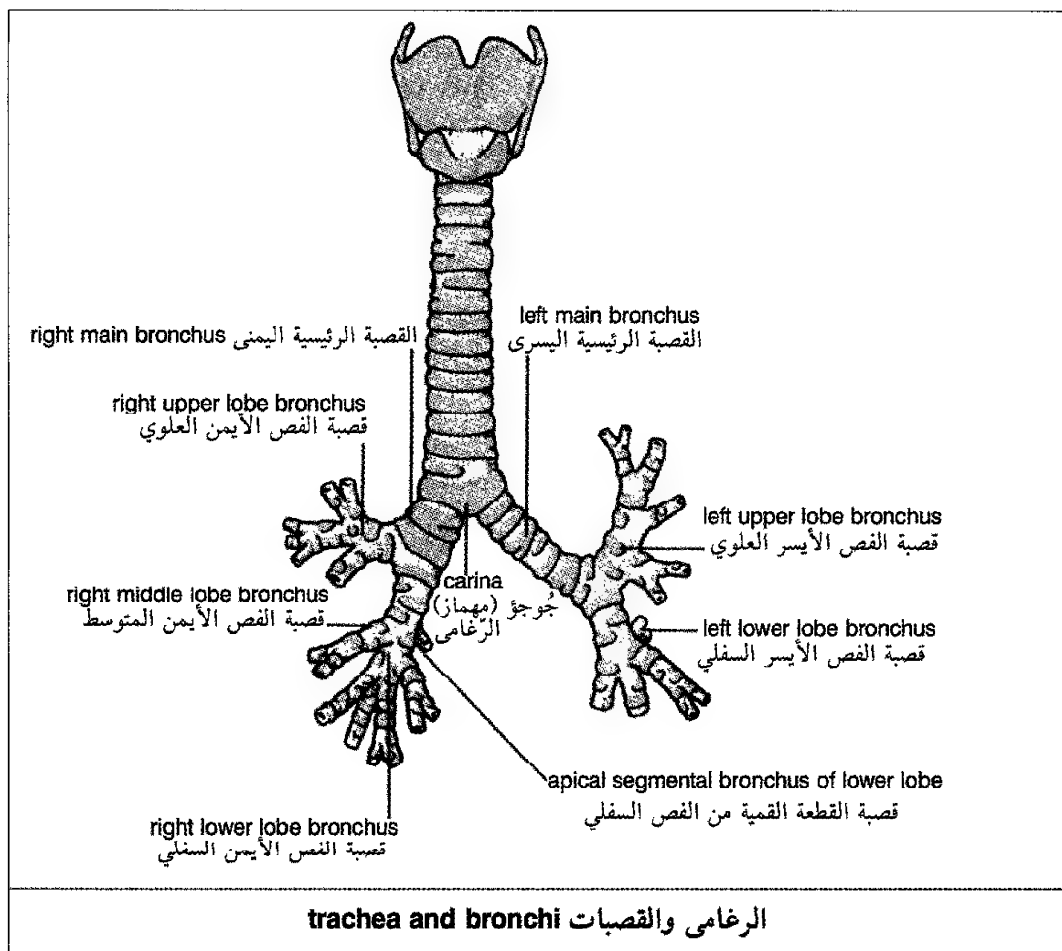

anterior pyramidal tract السَّبِيلُ الْهَرَمِيُّ الْأَمَامِيُّ

anterior spinocerebellar tract السَّبِيلُ الثَّخَاعِيُّ الْأَمَامِيُّ

anterior spinothalamic tract السَّبِيلُ الثَّخَاعِيُّ الْوَهَادِيُّ الْأَمَامِيُّ

ascending tract سَبِيلٌ صَاعِدٌ

association tract سَبِيلُ التَّرَاطُ

Bekhterev's tract (tractus tegmentalis centralis)

سَبِيلُ بَخْتِيرِف (السَّبِيلُ الثَّخَاعِيُّ الْمَرْكَزِيُّ)

biliary tract السَّبِيلُ الصَّفْرَاوِيُّ

Bruce's tract (septomarginalis tract) سَبِيلُ بروس

(السَّبِيلُ الْحَاجَزِيُّ الْخَافَوِيُّ)

bulbar tract السَّبِيلُ الْبَصْلِيُّ

bulbospinal tract السَّبِيلُ الْبَصْلِيُّ الثَّخَاعِيُّ

Burdach's tract (fasciculus cuneatus medullae

spinalis) سَبِيلُ بوردَاخ (الْحُزْمَةُ الْإِسْفِينِيَّةُ الثَّخَاعِيَّةُ السُّوكِيَّةُ)

central tegmental tract السَّبِيلُ الثَّخَاعِيُّ الْمَرْكَزِيُّ

central tract of auditory nerve السَّبِيلُ الْمَرْكَزِيُّ

لِلْعَصَبِ السَّمْعِيِّ

central tract of cranial nerves السَّبِيلُ الْمَرْكَزِيُّ

لِلْأَعْصَابِ الْقَحْفِيَّةِ

central tract of thymus السَّبِيلُ الْمَرْكَزِيُّ لِلثَوْتَةِ

central tract of trigeminal nerve السَّبِيلُ الْمَرْكَزِيُّ

لِلْعَصَبِ الثَّلَاثِيِّ الثَّوَاتِمِ

cerebellobulbar tract السَّبِيلُ الْمُخَيَّخِيُّ الْبَصْلِيُّ

cerebelloreticular tract السَّبِيلُ الْمُخَيَّخِيُّ الشَّبَكِيُّ

cerebellorubral tract السَّبِيلُ الْمُخَيَّخِيُّ الْحُمْرَاوِيُّ

cerebellorubrospinal tract السَّبِيلُ الْمُخَيَّخِيُّ

الْحَمْرَاوِيُّ النُّخَاعِيّ	cerebellospinal tract
السَّبِيلُ الْمُخَيَّخِيُّ النُّخَاعِيّ	cerebellotegmental tracts of bulb
السَّبِيلُ الْمُخَيَّخِيُّ لِبَصَلَةِ	cerebellothalamic tract
السَّبِيلُ الْمُخَيَّخِيُّ الْوَهَادِيّ	cerebellovestibular tract
السَّبِيلُ الْمُخَيَّخِيُّ الدَّهْلِيْزِيّ	comma tract of Schultze (fasciculus inter fascicularis)
السَّبِيلُ الصَّمْمِيُّ لَشَوْلَتِه (الْحَزْمَةُ بَيْنَ الْحَزَمِ)	commissurospinal tract
السَّبِيلُ الصَّوَارِيّ النُّخَاعِيّ	conariohypophysial tract
السَّبِيلُ الصَّوْبَرِيّ النُّخَامِيّ	cornucommissural tract
السَّبِيلُ الْقَرْنِيّ الصَّوَارِيّ	corticobulbar tract
السَّبِيلُ الْقَشْرِيّ الْبَصْلِيّ	corticocerebellar tracts
السَّبِيلُ الْقَشْرِيّ الْمُخَيَّخِيّ	

السَّبِيلُ الْقَشْرِيّ الرُّكْبِيّ	corticogeniculate tract
السَّبِيلُ الْقَشْرِيّ الْوِطَائِيّ	corticohypothalamic tract
السَّبِيلُ الْقَشْرِيّ التَّوَوِيّ	corticonuclear tract
السَّبِيلُ الْقَشْرِيّ الشَّاجِيّ	corticopallidal tract
السَّبِيلُ الْقَشْرِيّ الْجِسْرِيّ	corticopontile tracts (corticopontine tracts)
السَّبِيلُ الْقَشْرِيّ الْجِسْرِيّ	corticopontocerebellar tract
السَّبِيلُ الْقَشْرِيّ الْحَمْرَاوِيّ	corticorubral
السَّبِيلُ الْقَشْرِيّ النُّخَاعِيّ	corticospinal tract
السَّبِيلُ الْقَشْرِيّ السَّفَفِيّ	corticotectal tract
السَّبِيلُ الْقَشْرِيّ الْمِهَادِيّ	corticothalamic tract
السَّبِيلُ الْحَاقُوِيّ الْمُتَصَالِبَ	crossed marginal tract
السَّبِيلُ الْقَشْرِيّ الْحَاقُوِيّ الْمُتَصَالِبَ	crossed pyramidal tract (lateral pyramidal tract)



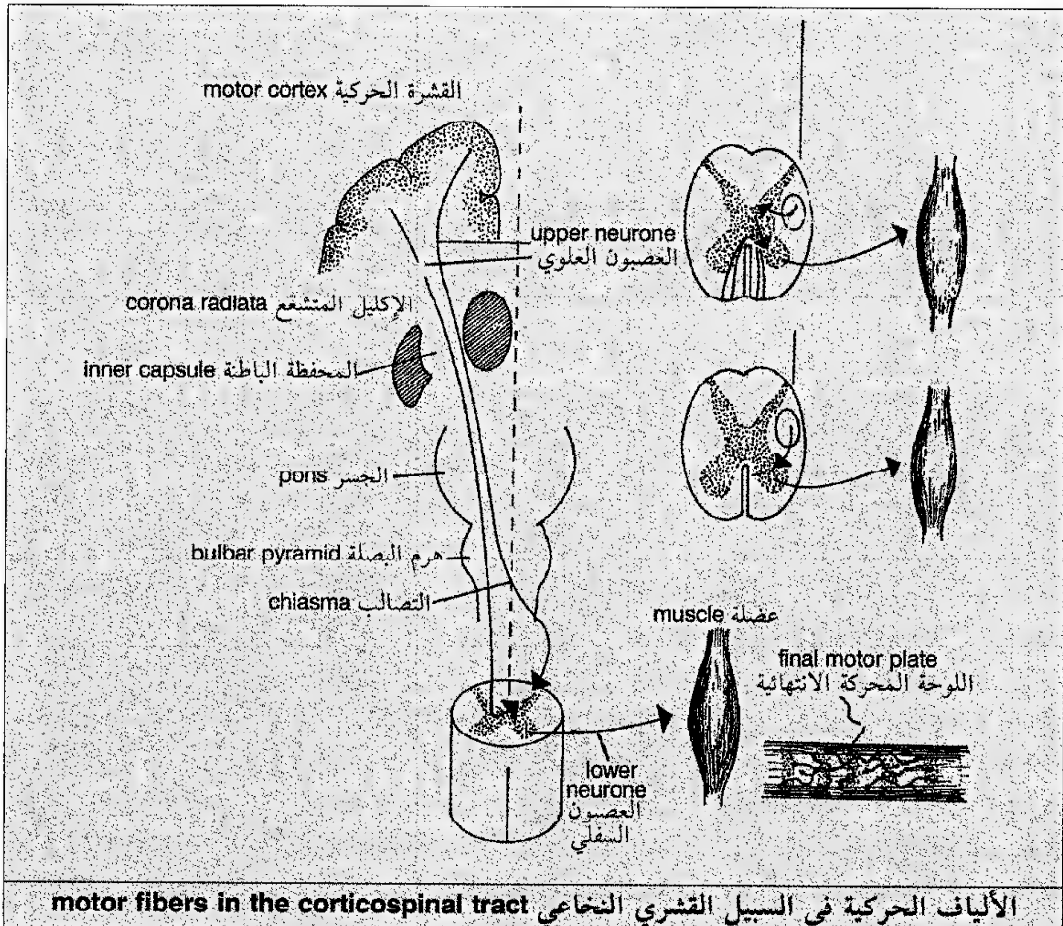

السَّيْلُ الْهَرَمِيُّ الْمُتَصَالِبُ (السَّيْلُ الْهَرَمِيُّ الْوَحْشِيُّ)
 Deiters' tract (tractus vestibulospinalis) سَيْلُ دَايْتَرْز
 (السَّيْلُ الدَّغْلِيْزِيُّ الْتَخَاعِيْ)
 dentatohalamic tract السَّيْلُ الْمُسْتَنِيْ الْهَمَادِيْ
 descending tract سَيْلُ نَازِل
 digestive tract السَّيْلُ الْهَضْمِيْ
 direct cerebellar tract of Flechsig (posterior
 spinocerebellar tract) السَّيْلُ الْمُخَيَّجِيُّ الْمُبَاشِر
 بحسب فليكسف (السَّيْلُ الْتَخَاعِيْ الْمُخَيَّجِيُّ الْخَلْفِيْ)

direct pyramidal tract السَّيْلُ الْهَرَمِيُّ الْمُبَاشِر
 direct spinocerebellar tract السَّيْلُ الْتَخَاعِيْ الْمُخَيَّجِيُّ الْمُبَاشِر
 dopaminergic tract سَيْلُ دَوَامِيْنِي الْفِعْل
 dorsal spinocerebellar tract السَّيْلُ الْتَخَاعِيْ الْمُخَيَّجِيُّ الظُّهْرَانِي
 dorsolateral tract السَّيْلُ الظُّهْرَانِي الْوَحْشِيْ
 efferent tract سَيْلُ صَادِر
 extracorticospinal tract (extrapyramidal system)



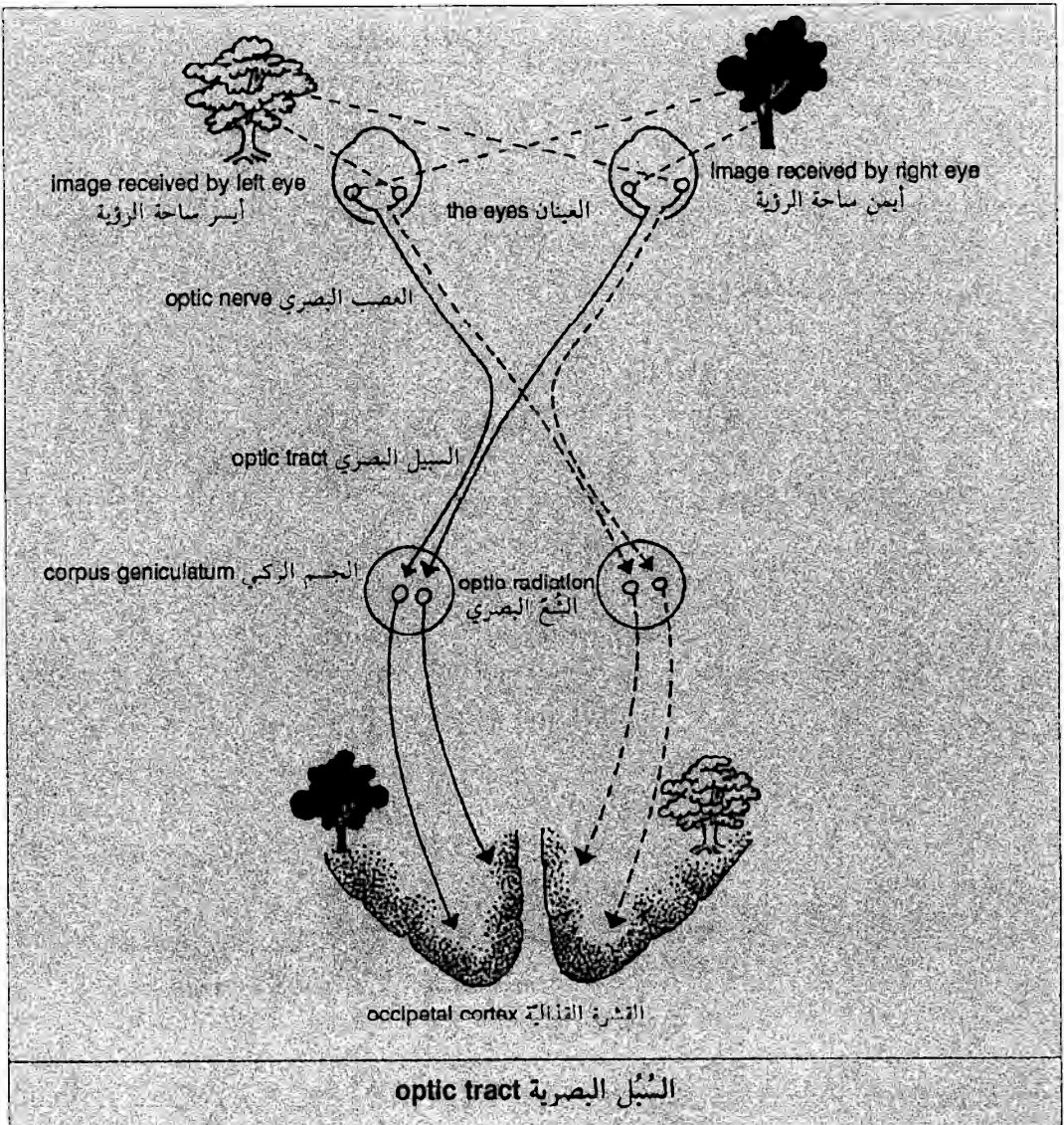

السَّيْلُ الْخَارِجُ الْقَشْرِيُّ الثَّخَاعِي (الْجُمْلَةُ خَارِجُ الْهَرَمِيَّة)
 extrapyramidal tract (extrapyramidal system) السَّيْلُ
 خَارِجُ الْهَرَمِيَّة (الْجُمْلَةُ خَارِجُ الْهَرَمِيَّة)
 fastigibulbar tracts السَّيْلُ الْأَوْجِيَّةُ الْبَصَلِيَّةُ
 fastigiotectal tract السَّيْلُ الْأَوْجِيُّ السَّيْبِي
 fastigiovestibular tract السَّيْلُ الْأَوْجِيُّ الدَّهْلِيْزِي
 fiber tracts of spinal cord سَبُلُ الثَّخَاعِ اللَّيْفِيَّةِ
 Flechsig's tract (tractus spinocerebellaris)
 posterior) سَبِيلُ فليكسيغ (السَّيْلُ الثَّخَاعِي الْمَخِيخِي
 الخَلْفِي)
 flow tract of the heart سَبِيلُ الْجِرْيَانِ فِي الْقَلْبِ
 foraminous spiral tract السَّيْلُ الثَّقِيْبِي اللَّوَلِي
 foraminous spiral tract السَّيْلُ الثَّقِيْبِي الْحَلَزُونِي
 frontopontile tract السَّيْلُ الْجَبْهِي الْجَسْرِي
 frontopontine tract السَّيْلُ الْجَبْهِي الْجَسْرِي
 gastrointestinal tract السَّيْلُ الْهَضْمِي
 geniculocalcarine tract السَّيْلُ الرَّكْبِي الْوَهْمَايِي
 geniculotemporal tract السَّيْلُ الرَّكْبِي الصُّدْغِي
 genital tract السَّيْلُ التَّاسَلِي
 genitourinary tract السَّيْلُ التَّاسَلِي الْبَوْلِي
 Goll's tract (fasciculus gracilis medullae spinalis)
 سَبِيلُ غول (الْحُرْمَةُ الثَّخَاعِيَّةُ الشَّوْكِيَّةُ النَّاجِلَةُ)
 Gowers' tract (tractus spinocerebellaris ventralis)
 سَبِيلُ غاور (السَّيْلُ الثَّخَاعِي الْمَخِيخِي الْبَطْنَانِي)
 habenular tracts السَّيْلُ الْعِنَانِيَّةُ
 habenulopeduncular tract السَّيْلُ الْعِنَانِي السُّوَيْقِي
 Helweg's tract (tractus olivospinalis) سَبِيلُ هلفغ
 (السَّيْلُ الرَّتُونِي الثَّخَاعِي)
 hypothalamic-hypophyseal tract السَّيْلُ الْوِطَانِي
 الثَّخَاعِي
 iliopubic tract السَّيْلُ الْحَرْقَفِي الْعَانِي
 iliotibial tract السَّيْلُ الْحَرْقَفِي الطَّنْبُونِي
 intermediolateral tract السَّيْلُ الْمُتَوَسِّطِي
 الْوَحْشِي
 internuncial tract سَبِيلُ بِنِي؛ السَّيْلُ بَيْنَ النَّوِي
 intestinal tract السَّيْلُ الْمَعِي

lateral cerebrospinal tract السَّيْلُ الْمُخِي الثَّخَاعِي
 الْوَحْشِي
 lateral corticospinal tract السَّيْلُ الْقَشْرِي الثَّخَاعِي
 الْوَحْشِي
 lateral intersegmental tract السَّيْلُ الْوَحْشِي بَيْنَ
 الْقَطْع (فِي الثَّخَاعِ)
 lateral pyramidal tract السَّيْلُ الْهَرَمِي الْوَحْشِي
 lateral spinothalamic tract السَّيْلُ الثَّخَاعِي الْمِهَادِي
 الْوَحْشِي
 lenticulothalamic tract السَّيْلُ الْعَدْسِي الْمِهَادِي
 Lissauer's tract (tractus dorsolateralis) سَبِيلُ ليسانور
 (السَّيْلُ الظَّنْبُونِي الْوَحْشِي)
 Lowenthal's tract (tractus tectospinalis) سَبِيلُ
 لوفيتال (السَّيْلُ السَّقْفِي الثَّخَاعِي)
 Maissiat's tract (iliotibial tract) سَبِيلُ ميسيا (السَّيْلُ
 الْحَرْقَفِي الطَّنْبُونِي)
 mamillopeduncular tract السَّيْلُ الْحَلْمِي السُّوَيْقِي
 mamillotegmental tract السَّيْلُ الْحَلْمِي السَّقْفِي
 mamillothalamic tract السَّيْلُ الْحَلْمِي الْمِهَادِي
 Marchi's tract (tractus tectospinalis) سَبِيلُ مارشي
 (السَّيْلُ السَّقْفِي الثَّخَاعِي)
 mesencephalic tract of trigeminal nerve السَّيْلُ
 الدَّمَاعِي الْمُتَوَسِّطِي لِلْعَصَبِ الثَّلَاثِي التَّوَاتِمِ
 Monakow's tract (tractus rubrospinalis) سَبِيلُ
 موناكوف (السَّيْلُ الْحَمْرَاوِي الثَّخَاعِي)
 motor tract سَبِيلُ حَرَكَتِي
 nigrorubral tract السَّيْلُ السُّودَاوِي الْحَمْرَاوِي
 nigrostriatal tract السَّيْلُ السُّودَاوِي الْمُخَطَّطِي
 occipitopontine tract السَّيْلُ الْقَذَالِي الْجَسْرِي
 olfactohypothalamic tract السَّيْلُ الشَّمِي الْوِطَانِي
 olfactory tract سَبِيلُ شَمِي
 olfactotegmental tract السَّيْلُ الشَّمِي السَّقْفِي
 olivocerebellar tract السَّيْلُ الرَّتُونِي الْمَخِيخِي
 olivospinal tract السَّيْلُ الرَّتُونِي الثَّخَاعِي
 optic tract السَّيْلُ الْبَصْرِي
 pallidohypothalamic tract السَّيْلُ الشَّاسِي الْوِطَانِي

pallidonigral tract	السَّيْلُ الشَّاجِي السُّودَاوِي	Spitzka's tract (tractus dorsolateralis)	سَبِيلُ سبازنكا (السَّيْلُ الظُّهْرَانِي الْوُخْشِي)
pallidoreticular tract	السَّيْلُ الشَّاجِي الشَّبَكِي	strionigral tract	السَّيْلُ الْمُحْطَاطِي السُّودَاوِي
pallidosubthalamic tract	السَّيْلُ الشَّاجِي تَحْتَ المهادي	striorubral tract	السَّيْلُ الْمُحْطَاطِي الْحُمْرَاوِي
pallidotegmental tract	السَّيْلُ الشَّاجِي السَّقْفِي	striothalamic tract	السَّيْلُ الْمُحْطَاطِي الْمَهَادِي
pallidothalamic tract	السَّيْلُ الشَّاجِي الْمَهَادِي	sulcomarginal tract	السَّيْلُ التَّلْمِي الْهَامِشِي
parietopontine tract	السَّيْلُ الْجِدَارِي الْجَسْرِي	supraopticohypophyseal tract	السَّيْلُ فَوْقَ الْبَصَرِي الثَّخَابِي
pontocerebellar tract	السَّيْلُ الْجَسْرِي الْمُخَيَّجِي	tectobulbar tract	السَّيْلُ السَّقْفِي الْبَصَلِي
pontoreticulospinal tract	السَّيْلُ الْجَسْرِي الشَّبَكِي الثَّخَابِي	tectocerebellar tract	السَّيْلُ السَّقْفِي الْمُخَيَّجِي
portal tract	السَّيْلُ الْبَائِي	tectorubral tract	السَّيْلُ السَّقْفِي الْحُمْرَاوِي
posterior spinocerebellar tract	السَّيْلُ الثَّخَابِي المُخَيَّجِي الْخَلْفِي	tectospinal tract	السَّيْلُ السَّقْفِي الثَّخَابِي
pyramidal tract	السَّيْلُ الْهَرَمِي	tectotegmental tract	السَّيْلُ السَّقْفِي السَّقْفِي
pyramidoanterior tract	السَّيْلُ الْهَرَمِي الْأَمَامِي	tegmental tract	السَّيْلُ السَّقْفِي
pyramidolateral tract	السَّيْلُ الْهَرَمِي الْوُخْشِي	tegmento-olivary tract	السَّيْلُ السَّقْفِي الزَّيْتُونِي
respiratory tract	السَّيْلُ التَّنَفُّسِي	tegmentospinal tract	السَّيْلُ السَّقْفِي الثَّخَابِي
reticulobulbar tract	السَّيْلُ الشَّبَكِي الْبَصَلِي	temporofrontal tract	السَّيْلُ الصُّدْغِي الْجَبْهِي
reticulo-olivary tract	السَّيْلُ الشَّبَكِي الزَّيْتُونِي	temporopontile tract (temporopontine tract)	السَّيْلُ الصُّدْغِي الْجَسْرِي
reticulospinal tract	السَّيْلُ الشَّبَكِي الثَّخَابِي	thalamocortical tract	السَّيْلُ الْمَهَادِي الْقَشْرِي
rubro-olivary tract	السَّيْلُ الْحُمْرَاوِي الزَّيْتُونِي	thalamohypothalamic tract	السَّيْلُ الْمَهَادِي الْوُطَائِي
rubroreticular tract	السَّيْلُ الْحُمْرَاوِي الشَّبَكِي	thalamo-occipital tract	السَّيْلُ الْمَهَادِي الْفَذَالِي
rubrospinal tract	السَّيْلُ الْحُمْرَاوِي الثَّخَابِي	thalamo-olivary tract	السَّيْلُ الْمَهَادِي الزَّيْتُونِي
Schultze's tract (semilunar tract)	سَبِيلُ شولتز (السَّيْلُ الْهَلَالِي)	tract of Bruce and Muir (fasciculus septomarginalis)	سَبِيلُ بروس ومور (الْحُزْمَةُ الْحَاجِرِيَّةُ الْخَافِيَّةُ)
seminal tract	السَّيْلُ الْمَنَوِي	tract of Meynert (tractus habenulo- interpeduncularis)	سَبِيلُ ماينرت (السَّيْلُ الْعِنَانِي بَيْنَ السُّوقَتَيْنِ)
sensory tract	سَبِيلُ حَسِّي	tract of Vicq d'Azyr (fasciculus mamillothalamicus)	سَبِيلُ فيك دازير (الْحُزْمَةُ الْحَلْمِيَّةُ الْمَهَادِيَّةُ)
septomarginal tract	السَّيْلُ الْحَاجِرِي الْهَامِشِي	transverse peduncular tract	السَّيْلُ السُّوقِي الْمُسْتَقَرِّص
solitary tract of medulla oblongata	السَّيْلُ الْمُفْرَدُ لِلْبَصَلَةِ	triangular tract (tractus olivospinalis)	السَّيْلُ الْمُثَلَّثِي (السَّيْلُ الزَّيْتُونِي الثَّخَابِي)
spinal tract of trigeminal nerve	السَّيْلُ الثَّخَابِي لِلثَّلَاثِي الْقَوَائِمِ		
spinocervicothalamic tract	السَّيْلُ الثَّخَابِي الرَّقِيقِي الْمَهَادِي		
spino-olivary tract	السَّيْلُ الثَّخَابِي الزَّيْتُونِي		
spinotectal tract	السَّيْلُ الثَّخَابِي السَّقْفِي		

triangular tract of Philippe-Gombault	السَّيْلُ المثلثي المنسوب لفيليب-غومبولت	tractus dentatohalamicus TA	السَّيْلُ المُسنَّي الوهادي
trigeminothalamic tract (lemniscus trigeminalis)	السَّيْلُ الثلاثي التوائم الوهادي (قيل الثلاثي التوائم)	tractus dorsolateralis TA	السَّيْلُ الظَّهراني الوحشي
tuberohypophysial tract	السَّيْلُ الأُخدوبي النخاعي	tractus frontopontinus TA	السَّيْلُ الجبهي الجسري
tuberoinfundibular tract	السَّيْلُ الأُخدوبي القمعي	tractus habenulo-interpeduncularis TA	السَّيْلُ العناني بين السويقي
urinary tract	السَّيْلُ البولي	tractus hypothalamo-hypophysialis TA	السَّيْلُ الوطائي النخاعي
urogenital tract	السَّيْلُ البولي التناسلي	tractus iliopubicus	السَّيْلُ الحرقفي العاني
uveal tract (tunica vasculosa bulbi TA)	السَّيْلُ العيني (الغلاظة الوعائية للمقلة)	tractus mesencephalicus nervi trigeminalis TA	السَّيْلُ الدماغى المتوسطي للثلاثي التوائم
ventral spinocerebellar tract	السَّيْلُ النخاعي البطني	tractus occipitopontinus TA	السَّيْلُ القذالي الجسري
ventral spinothalamic tract	السَّيْلُ النخاعي الوهادي البطني	tractus olfactorius TA	السَّيْلُ السَّمي
vestibulocerebellar tract	السَّيْلُ الدهليزي المخيخي	tractus olivocerebellaris TA	السَّيْلُ الزيتوني المخيخي
vestibulo-ocular tract	السَّيْلُ الدهليزي العيني	tractus olivocochlearis TA	السَّيْلُ الزيتوني القوقعي
vestibulospinal tract	السَّيْلُ الدهليزي النخاعي	tractus olivospinalis TA	السَّيْلُ الزيتوني النخاعي
tractus TA [pl. tractus]	سَيْل [ج: سَيْل]	tractus opticus TA	السَّيْلُ البصري
tractus bulboreticulospinalis TA	السَّيْلُ البصلي الشبكي النخاعي	tractus paraventriculohypophysialis TA	السَّيْلُ النخاعي المجاور للبطين
tractus centralis thymi	السَّيْلُ التوتّي المركزي	tractus parietopontinus	السَّيْلُ الجداري الجسري
tractus cerebellorubralis TA	السَّيْلُ المخيخي الحمراوي	tractus pontoreticulospinalis TA	السَّيْلُ الجسري الشبكي النخاعي
tractus cerebellothalamicus	السَّيْلُ المخيخي الوهادي	tractus reticulospinalis TA	السَّيْلُ الشبكي النخاعي
tractus corticohypothalamic TA	السَّيْلُ القشري الوطائي	tractus rubrospinalis TA	السَّيْلُ الحمراوي النخاعي
tractus corticonuclearis 1A	السَّيْلُ القشري النووي	tractus solitarius medullae oblongatae 1A	السَّيْلُ المفرد البصلي
tractus corticopontinus TA	السَّيْلُ القشري الجسري	tractus spinalis nervi trigeminalis TA	السَّيْلُ النخاعي للثلاثي التوائم
tractus corticospinalis anterior TA	السَّيْلُ القشري النخاعي الأمامي	tractus spino-olivaris TA	السَّيْلُ النخاعي الزيتوني
tractus corticospinalis lateralis TA	السَّيْلُ القشري النخاعي الوحشي	tractus spinocerebellaris anterior TA	السَّيْلُ النخاعي المخيخي الأمامي
tractus corticospinalis ventralis TA	السَّيْلُ القشري النخاعي البطني	tractus spinocerebellaris dorsalis	السَّيْلُ النخاعي المخيخي الظهراني
		tractus spinocerebellaris posterior TA	السَّيْلُ النخاعي المخيخي الخلفي

tractus spinocerebellaris ventralis	السَّيْلُ النُّخَاعِيّ المُخَيَّخِيّ البُطْنَانِيّ	transinsular	بطريقِ الجزيرة
tractus spinoreticularis	السَّيْلُ النُّخَاعِيّ الشَّبَكِيّ	transischial	بَيْنَ الإِسْكَينِ
tractus spinotectalis TA	السَّيْلُ النُّخَاعِيّ السَّقْفِيّ	transisthmian	بطريقِ البَرْزَخِ
tractus spinothalamicus anterior TA	السَّيْلُ النُّخَاعِيّ المِهَادِيّ الأَمَامِيّ	translateral	عَبْرَ الجَانِبَيْنِ
tractus spinothalamicus lateralis	السَّيْلُ النُّخَاعِيّ المِهَادِيّ الْوُخْشِيّ	transmeatal	بطريقِ الصَّمَاخِ
tractus spinothalamicus ventralis	السَّيْلُ النُّخَاعِيّ المِهَادِيّ البُطْنَانِيّ	transparent	شَفَافٌ الأَوْسَاطُ الشَّفَافَةُ لِلْعَيْنِ
tractus spiralis foraminosus TA	السَّيْلُ الثَّقِيّ الحَلَزُونِيّ	transparent media of the eye	الأَوْسَاطُ الشَّفَافَةُ لِلْعَيْنِ
tractus subarcuatus	السَّيْلُ تَحْتَ الْمُقَوَّسَةِ	transperitoneal	بطريقِ الصَّمَاخِ
tractus supraopticohypophysialis TA	السَّيْلُ فَوْقَ البَصَرِيّ النُّخَاعِيّ	transpyloric plane	المُسْتَوَى الْمُقَاطِعُ لِلْبَوَابِ؛ الْمُسْتَوَى العَابِرُ لِلْبَوَابِ
tractus tectobulbaris	السَّيْلُ السَّقْفِيّ البَصَلِيّ	transseptal	عَبْرَ الْحَاجِزِ
tractus tectospinalis TA	السَّيْلُ السَّقْفِيّ النُّخَاعِيّ	transseptal ligament	رِبَاطٌ عَبْرَ الْحَاجِزِ
tractus tegmentalis centralis TA	السَّيْلُ السَّقْفِيّ المَرْكَزِيّ	transsphenoidal	بطريقِ الوَيْدِيّ
tractus temporopontinus	السَّيْلُ الصُّدْغِيّ الْجِسْرِيّ	transsternal	عَبْرَ الْقَصَصِ
tractus trigeminothalamicus	السَّيْلُ الثَّلَاثِيّ التَّوَائِمِ المِهَادِيّ	transtemporal	عَابِرٌ لِلصُّدْغِيّ الشَّقُّ الْعَابِرُ لِلصُّدْغِيّ
tractus vestibulospinalis TA	السَّيْلُ الدَّهْلِيْزِيّ النُّخَاعِيّ	transtemporal fissure	الشَّقُّ الْعَابِرُ لِلصُّدْغِيّ
tragal	رَنْجِيّ	transtentorial	بطريقِ الْخِيَمَةِ
tragi	الْغَفِيرَةُ؛ شَعْرُ الْأُذُنِ	transthalmic	عَبْرَ المِهَادِ
tragic	رَنْجِيّ	transtympanic	بطريقِ غِشَاءِ الطَّبْلِ
tragic incisure	الثَّلْمَةُ الرَّنْجِيَّةُ	transverse, transversalis TA	مُسْتَعْرِضٌ
tragion	الرُّنْجِيّ (نقطة على الحافة العلوية للزئمة)	transverse arch of foot (arcus pedis transversalis TA)	القَوْسُ الْمُسْتَعْرِضَةُ لِلْقَدَمِ
tragus TA	رَنْمَةٌ	transverse artery of face	الشَّرْيَانُ الْمُسْتَعْرِضُ الْوُجْهِيّ
trans-	سابقة بمعنى عَبْرَ؛ بطريقِ	transverse artery of neck	الشَّرْيَانُ الْمُسْتَعْرِضُ الرَّقَبِيّ
transcalvarial	بطريقِ القَبَةِ	transverse crest of internal auditory meatus	العُرْفُ الْمُسْتَعْرِضُ لِلصَّمَاخِ الْبَاطِنِ لِلْأُذُنِ
transcanal	بطريقِ القَنَاةِ	transverse diameter	الْقَطْرُ الْمُسْتَعْرِضُ
transcendental anatomy	التَّشْرِيحُ التَّصَوُّرِيّ	transverse diameter of pelvic outlet	الْقَطْرُ الْمُسْتَعْرِضُ لِمَخْرَجِ الْحَوْضِ
transhiatal	بطريقِ الْفُرْجَةِ	transverse diameter of pelvis	الْقَطْرُ الْمُسْتَعْرِضُ لِلْحَوْضِ
transiliac	بَيْنَ الْحَرَقَتَيْنِ	transverse facial artery	الشَّرْيَانُ الْوُجْهِيّ الْمُسْتَعْرِضُ
		transverse fascia	الْغَلْفَاءَةُ الْمُسْتَعْرِضَةُ
		transverse fissure (porta hepatis)	الشَّقُّ الْمُسْتَعْرِضُ (بَابُ الْكَبِدِ)

transverse fissure of cerebrum الشَّقُّ المُسْتَعْرِضُ
لِلْمُخِّ

transverse head of adductor hallucis muscle
الرَّأْسُ المُسْتَعْرِضُ لِلْعَصَلَةِ الْمُقَرَّبَةِ لِإِبْهَامِ الْقَدَمِ

transverse head of adductor pollicis muscle الرَّأْسُ
المُسْتَعْرِضُ لِلْعَصَلَةِ الْمُقَرَّبَةِ لِإِبْهَامِ الْيَدِ

transverse humeral ligament الرِّبَاطُ المُسْتَعْرِضُ
لِلْعَضْدِيَّ

transverse lie وَضْعَةٌ مُسْتَعْرِضَةٌ

transverse ligament of acetabulum الرِّبَاطُ
المُسْتَعْرِضُ لِلْحَقِّ

transverse ligament of atlas الرِّبَاطُ المُسْتَعْرِضُ لِلْفَهْقَةِ

transverse ligament of carpus (retinaculum
flexorum manus) الرِّبَاطُ المُسْتَعْرِضُ لِلرُّسْغِ (قَيْدُ مَثْنِيَةِ
الْيَدِ)

transverse ligament of knee الرِّبَاطُ المُسْتَعْرِضُ لِلرُّكْبَةِ

transverse ligament of leg (retinaculum

musculorum extensorum pedis superius) الرِّبَاطُ
المُسْتَعْرِضُ لِلْسَّاقِ (قَيْدُ الْعَصَلَةِ الْبَاسِطَةِ الْعُلْوِيَّةِ لِلْقَدَمِ)

transverse ligament of little head of rib

(ligamentum capitis costae intra-articulare) الرِّبَاطُ

المُسْتَعْرِضُ لِلرَّأْسِ الصَّغِيرِ لِلضِّلْعِ (رِبَاطُ رَأْسِ الضِّلْعِ دَاخِلِ
الْمُفَصِّلِ)

transverse ligament of pelvis (ligamentum

transversum perinei) الرِّبَاطُ المُسْتَعْرِضُ لِلْحَوْضِ
(الرِّبَاطُ الْعِجَانِيُّ المُسْتَعْرِضُ)

transverse ligament of tibia (retinaculum

musculorum extensorum pedis superius) الرِّبَاطُ
المُسْتَعْرِضُ لِلظُّنْبُوبِ (قَيْدُ الْعَصَلَةِ الْبَاسِطَةِ الْعُلْوِيَّةِ لِلْقَدَمِ)

transverse ligament of wrist (retinaculum flexorum

manus) الرِّبَاطُ المُسْتَعْرِضُ لِلرُّسْغِ (قَيْدُ مَثْنِيَةِ الْيَدِ)

transverse lines of sacrum الحُطُوطُ المُسْتَعْرِضَةُ
لِلْعَظْمِ السَّجْزِيِّ

transverse muscle of abdomen الْعَصَلَةُ المُسْتَعْرِضَةُ
الْبَطْنِيَّةُ

transverse muscle of auricle الْعَصَلَةُ المُسْتَعْرِضَةُ الْأُذُنِيَّةُ

transverse muscle of chin الْعَصَلَةُ المُسْتَعْرِضَةُ الذَّقْنِيَّةُ

transverse muscle of nape الْعَصَلَةُ المُسْتَعْرِضَةُ الْقَفَوِيَّةُ

transverse muscle of the tongue الْعَصَلَةُ المُسْتَعْرِضَةُ
لِللِّسَانِ

transverse muscle of thorax الْعَصَلَةُ المُسْتَعْرِضَةُ
الصَّدْرِيَّةُ

transverse muscle of tongue الْعَصَلَةُ المُسْتَعْرِضَةُ
اللسَّانِيَّةُ

transverse nerve of neck الْعَصَبُ المُسْتَعْرِضُ لِلرَّقَبَةِ

transverse occipital fissure الثَّلَمُ القَذَالِيُّ المُسْتَعْرِضُ

transverse part of anterior annular ligament of leg
(retinaculum musculorum extensorum pedis

superius) الْجُزْءُ المُسْتَعْرِضُ لِلرِّبَاطِ الْحَقِيقِيِّ الْأَمَامِيِّ
لِلْسَّاقِ (الْقَيْدُ الْعُلْوِيُّ لِلْعَصَلَةِ الْبَاسِطَةِ لِلْقَدَمِ)

transverse plane (horizontal plane) الْمُسْتَوَى
المُسْتَعْرِضُ (الْمُسْتَوَى الْأَفْقِيّ)

transverse process of sacrum (crista sacralis

lateralis) النَّائِيَّ المُسْتَعْرِضُ لِلْعَجْزِ (الْمَرْزُ الْعَجْزِيُّ
الْوَحْشِيّ)

transverse sulcus of anthelix الثَّلَمُ المُسْتَعْرِضُ لِلوَتَرَةِ
(فِي صِوَانِ الْأُذُنِ)

transverse sulcus of heart الثَّلَمُ المُسْتَعْرِضُ لِلْقَلْبِ

transverse sulcus of occipital bone الثَّلَمُ المُسْتَعْرِضُ
لِلْعَظْمِ الْقَذَالِيِّ

transverse sulcus of parietal bone الثَّلَمُ المُسْتَعْرِضُ
لِلْعَظْمِ الْجِدَارِيِّ

transverse sulcus of temporal bone الثَّلَمُ
المُسْتَعْرِضُ لِلْعَظْمِ الصَّدْغِيِّ

transverse suture of Krause (sutura infraorbitalis)

الدَّرْزُ المُسْتَعْرِضُ بِحَسَبِ كِرَاوَسِ (الدَّرْزُ تَحْتَ الْحِجَاجِ)

transverse tarsal articulation الْمُفَصِّلُ الْكَاجِلِيُّ
المُسْتَعْرِضُ

transverse tubercle of fourth tarsal bone

الْحُبْلِيَّةُ المُسْتَعْرِضَةُ (tuberositas ossis cuboidei)
لِلْعَظْمِ الْكَاجِلِيِّ الرَّابِعِ (أُحْدُوهُ الْعَظْمِ الرَّوْدِيِّ)

transverse tubule نَبِيَّاتٌ مُسْتَعْرِضَةٌ

transverse vein of face	الْوَرِيدُ الْمُسْتَعْرِضُ لِلْوَجْهِ
transversospinal muscle	الْعَضَلَةُ الْمُسْتَعْرِضَةُ الشَّوْكِيَّةُ
trapezial	مُرَبَّيعِي
trapeziform	مُرَبَّيعِي الشَّكْلِ
trapeziometacarpal	مُرَبَّيعِي سِنِّي
trapezium	1. مُرَبَّيعِي 2. الْعَظْمُ الْمُرَبَّيعِي
trapezium bone (os trapezium)	الْعَظْمُ الْمُرَبَّيعِي
trapezium bone of Lyser (os trapezoideum)	الْعَظْمُ الْمُرَبَّيعِي لِلَايْزَر (الْعَظْمُ الْمُنْحَرِفِي)
trapezius (musculus trapezius)	الْعَضَلَةُ شَبْهُ الْمُنْحَرِفَةِ
trapezoid (os trapezoideum)	1. شِبْهُ مُنْحَرِف 2. الْعَظْمُ الْمُنْحَرِفِي
trapezoid body (corpus trapezoideum)	الْجِسْمُ الْمُنْحَرِفِي
trapezoid bone (os trapezoideum)	الْعَظْمُ الْمُنْحَرِفِي
trapezoid bone of Henle (processus pterygoideus ossis sphenoidalis)	الْعَظْمُ الْمُنْحَرِفِي لِهِنْلِي (النَّاتِيءُ الْجَنَاحِي لِلْعَظْمِ الْوَتِيدِي)
trapezoid bone of Lyser (os trapezium)	الْعَظْمُ الْمُنْحَرِفِي بِحَسَبِ لَايْزَر (الْعَظْمُ الْمُرَبَّيعِي)
trapezoid ligament	الرِّبَاطُ شِبْهُ الْمُنْحَرِفِ
trapezoid line	الْحَظُّ شِبْهُ الْمُنْحَرِفِ
Traube's semilunar space	حَايِزُ تَرَاوِبِه الْهَلَالِي (فِي فَحْصِ الصَّدْرِ)
Trautmann's triangle	مُثَلَّثُ تَرَاوْتْمَان (لِدَهْلِيْزِ الْأَذُنِ)
trefoil tendon (centrum tendineum)	وَتَرٌ بِشَكْلِ وَرَقَةٍ
	الرِّسْمِ (الْوَتَرُ الْمَرْكَزِي)
Treitz's arch	قَوْسُ تَرَايْتِز (بَيْنَ الشَّرِيَانِ الْقَوْلُونِي الْعُلَوِي وَالْوَرِيدِ الْمَسَارِقِي السُّفْلِي)
Treves' fold (plica ileocecalis)	طَيَّةٌ تَرِيْفُز (الْقَبْضَةُ الْإِلِيَّائِيَّةُ الْأَعْوَرِيَّةُ)
tri-	سَابِقَةٌ بِمَعْنَى ثَلَاثَةٍ
triad system (transverse tubule system)	الْجِهَازُ الْمُثَلَّثِي
	(جِهَازُ الْبُيَاطِ الْمُسْتَعْرِضَةِ)
triangle	مُثَلَّثٌ
triangle of auscultation	مُثَلَّثُ التَّسْمَعِ

triangle of elbow	مُثَلَّثُ الْمِرْفَقِ
triangle of election (superior carotid a.)	مُثَلَّثٌ
	الْأَضْطِفَاءُ (الْمُثَلَّثُ السَّابِقِيُّ الْعُلَوِي)
triangular	مُثَلَّثِي
triangular bone (os triquetrum)	الْعَظْمُ الْمُثَلَّثِي
triangular bone of tarsus (os triquetrum tarsi)	الْعَظْمُ الْمُثَلَّثِي الْكَاحِلِي
	الْعَضْرُوفُ الْمُثَلَّثِي الْأَنْفِي
triangular cartilage of nose	الْعُزْفُ الْمُثَلَّثِي [أَسْنَان]
triangular crest	الْبَارِزَةُ الْمُثَلَّثَةُ (بَارِزَةُ الْخُفْرَةِ الْأُذُنِيَّةِ الْمُثَلَّثَةِ)
triangular eminence	
triangular fascia of abdomen (ligamentum inguinale reflexum)	الْأَلْفَافَةُ الْمُثَلَّثَةُ الْبَطْنِيَّةُ (الرِّبَاطُ الْأُرْبِي الْمُنْعَكِسُ)
triangular fascia of Macalister (musculus pyramidalis)	الْأَلْفَافَةُ الْمُثَلَّثَةُ لِمَاكِ الْبِسْتَرِ (الْعَضَلَةُ الْهَرَمِيَّةُ)
triangular fascia of Quain (ligamentum inguinale reflexum)	الْأَلْفَافَةُ الْمُثَلَّثَةُ لِكُوَيْنِ (الرِّبَاطُ الْأُرْبِي الْمُنْعَكِسُ)
triangular fold	الطَيَّةُ الْمُثَلَّثَةُ
triangular fossa of auricle	الْخُفْرَةُ الْمُثَلَّثَةُ لِلْأُذُنِ
triangular lamella	الضَّفَافَةُ الْمُثَلَّثِيَّةُ
triangular ligament of abdomen (ligamentum inguinale reflexum)	الرِّبَاطُ الْمُثَلَّثِي لِلْبَطْنِ (الرِّبَاطُ الْأُرْبِي الْمُنْعَكِسُ)
triangular ligament of Colles (fascia diaphragmatis urogenitalis superior)	الرِّبَاطُ الْمُثَلَّثِي لِكُولِيْس (الْأَلْفَافَةُ الْجِنَائِيَّةُ الْبُولِيَّةُ الشَّاسِيَّةُ الْعُلَوِيَّةُ)
triangular ligament of linea alba (adminiculum linea alba)	الرِّبَاطُ الْمُثَلَّثِي لِلْحَظِّ الْأَبْيَضِ (بِسْمَاكَ الْحَظِّ)
	الْأَبْيَضِ
triangular ligament of scapula	الرِّبَاطُ الْمُثَلَّثِي لِلْكَتِفِ
triangular ligament of thigh (ligamentum inguinale reflexum)	الرِّبَاطُ الْمُثَلَّثِي لِلْفَخِذِ (الرِّبَاطُ الْأُرْبِي الْمُنْعَكِسُ)
triangular ligament of urethra (ligamentum puboprostaticum)	الرِّبَاطُ الْمُثَلَّثِي لِلْإِخْلِيلِ (الرِّبَاطُ الْعَانِي الْبُرُوسْتَاتِي)

triangular muscle (musculus triangularis)	العَصَلَةُ المثلثية	السهمي الوسطي مع خط الشعر)	
triangular pit of arytenoid cartilage	الوَهْدَةُ المثلثية	1. ثَلَاثِيَّ الرَّؤُوس 2. متعلق بثَلَاثِيَّةِ الرَّؤُوس	tricipital
triangular recess	للْعُضْرُوفِ الطَّرْجَهَائِيَّ الرَّذْبُ المثلثي (في الدماغ)	البَطْنِ الثَلَاثِيَّ القُرُون (البَطْنِ المَوْخَشِي لِلدَّمَاع)	tricorn
triangular tract (tractus olivospinalis)	السَّبِيلُ المثلثي (السَّبِيلُ الرِّيْبُونِي الشَّخَاعِي)	ثَلَاثِيَّ الشَّرَف؛ مَثَلُ الشَّرَف	tricuspid
triangular tract of Philippe-Gombault	السَّبِيلُ المثلثي المَسُوب لِفِيلِب-غُومبُولت	بَاحَهُ مَثَلُ الشَّرَف	tricuspid area
triangularis	مَثَلِيَّ	tricuspid orifice (ostium atrioventriculare)	
triceps	(العَصَلَةُ) الثَلَاثِيَّةِ الرَّؤُوس	الْفُوهَةُ الثَلَاثِيَّةِ الشَّرَف (الْفُوهَةُ الأَذْيِيَّةِ البُطْيِيَّةِ dextrum)	
triceps muscle of arm	العَصَلَةُ الثَلَاثِيَّةِ الرَّؤُوسِ العَضْدِيَّة	الصَّمَامُ الثَلَاثِيَّ الشَّرَف	tricuspid valve
triceps muscle of calf, triceps surae	العَصَلَةُ الثَلَاثِيَّةِ الرَّؤُوسِ الرِّيْلِيَّة	الْفَقْرَةُ الثَلَاثِيَّةِ الشَّرَف	tricuspid vertebra
trichion	الشَّعِيرَى (نقطة في القياسات البشرية وهي نقطة تقاطع الخط	الْوَجْهِي الثَلَاثِيَّ (العَصَبُ trifacial (nervus trigeminus TA	
		الثَلَاثِيَّ التَّوَامِ	
		انْفِرَاقٌ ثَلَاثِيَّ	trifurcation
		الثَلَاثِيَّةِ البُطُون (عضلة)	trigastric
		ثَلَاثِيَّ التَّوَامِ	trigeminal
		جَوْفُ الثَلَاثِيَّ التَّوَامِ	trigeminal cavity



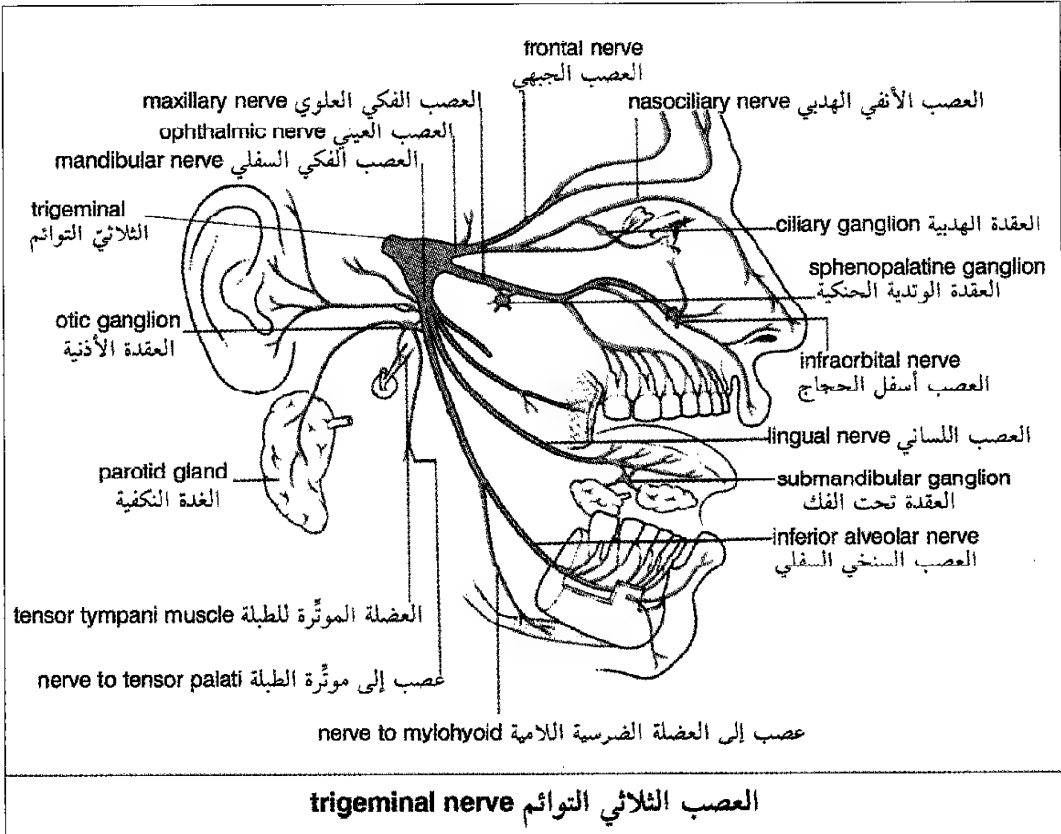

trigeminal crest	عُرْفُ الثَّلَاثِيِّ التَّوَائِمِ	الجَانِبِيُّ لِلْبُطَيْنِ الرَّابِعِ
trigeminal ganglion	عُقْدَةُ الْعَصَبِ الثَّلَاثِيِّ التَّوَائِمِ	المُثَلَّثُ العُرَابِيُّ الأَحْرَمِيّ
trigeminal groove	تَلَمُّ الْعَصَبِ الثَّلَاثِيِّ التَّوَائِمِ	المُثَلَّثُ الفَخِذِيّ
trigeminal impression of temporal bone	انْطِبَاعُ الثَّلَاثِيِّ التَّوَائِمِ عَلَى الْعَظْمِ الصُّدْغِيّ	المُثَلَّثُ trigonum fibrosum dextrum cordis TA
trigeminal nerve	الْعَصَبُ الثَّلَاثِيّ التَّوَائِمِ	الليفي الأيمن للقلب
trigeminal neuralgia	أَلَمُ الْعَصَبِ الثَّلَاثِيِّ التَّوَائِمِ	المُثَلَّثُ trigonum fibrosum sinistrum cordis TA
trigeminal notch	ثَلَمَةُ الثَّلَاثِيِّ التَّوَائِمِ	الليفي الأيسر للقلب
trigeminothalamic	ثَلَاثِيّ التَّوَائِمِ مِهَادِيّ	المُثَلَّثُ trigonum habenulae TA
trigeminothalamic tract (lemniscus trigeminalis)	السَّيْلُ الثَّلَاثِيّ التَّوَائِمِ المِهَادِيّ (فَيْلُ الثَّلَاثِيِّ التَّوَائِمِ)	المُثَلَّثُ trigonum inguinale TA
trigger	زِنَاد	المُثَلَّثُ trigonum interpedunculare
trigger area	بَاحَةٌ زِنَادِيَّةٌ	المُثَلَّثُ trigonum lemnisci TA
trigona [sing. trigonum]	مُثَلَّثَات [ف: مُثَلَّث]	المُثَلَّثُ trigonum lumbare (Petiti)
trigone	مُثَلَّث	المُثَلَّثُ trigonum lumbocostale
trigone of bladder	مُثَلَّثُ المَثَانَةِ	المُثَلَّثُ trigonum musculare TA
trigone of habenula (habenular trigone)	المُثَلَّثُ العِنَانِيّ	مُثَلَّثُ الْعَصَبِ تَحْتَ trigonum nervi hypoglossi TA
trigone of hypoglossal nerve	مُثَلَّثُ الْعَصَبِ تَحْتَ اللِّسَانِ	اللسان
trigone of Reil (trigonum lemnisci)	مُثَلَّثُ رَايِلِ (المُثَلَّثُ الفَيْلِيّ) (في الدماغ)	مُثَلَّثُ trigonum nervi vagi TA
trigone of vagus nerve	مُثَلَّثُ الْعَصَبِ المُبْهَمِ	المُثَلَّثُ trigonum olfactorium TA
trigonid	الثَّلَاثَات (التَحْدِثَاتِ الزَّخْرِيَّةِ الثَّلَاثِ الأولى)	المُثَلَّثُ trigonum omoclaviculare TA
trigonum TA [pl. trigona]	مُثَلَّث [ج: مُثَلَّثَات]	المُثَلَّثُ trigonum sternocostale
trigonum acustici	المُثَلَّثُ السَّمْعِيّ	المُثَلَّثُ trigonum submandibulare TA
trigonum caroticum TA	المُثَلَّثُ السَّبَابِيّ	السَّقْلِيّ
trigonum cervicale	مُثَلَّثُ رَقَبِيّ	المُثَلَّثُ trigonum submentale TA
trigonum cervicale anterius TA	المُثَلَّثُ الرَّقَبِيّ الأَمَامِيّ	المُثَلَّثُ trigonum urogenitale (الحِجَابُ البَوْلِيّ السَّاسِلِيّ)
trigonum cervicale posterius TA	المُثَلَّثُ الرَّقَبِيّ الخَلْفِيّ	البَوْلِيّ السَّاسِلِيّ
trigonum clavipectoral TA	المُثَلَّثُ التَّرْقُويّ الصُّدْرِيّ	مُثَلَّثُ trigonum vagi
trigonum collateral ventriculi lateralis	المُثَلَّثُ الجَانِبِيّ لِلْبُطَيْنِ الجَانِبِيّ	مُثَلَّثُ trigonum ventriculi lateralis
trigonum collateral ventriculi quarti	المُثَلَّثُ	trilobate, trilobed ثَلَاثِيّ المُفْرَصِ
		trilocular ثَلَاثِيّ المَسَاكِينِ
		triquetral مُثَلَّثِيّ
		الْعَظْمُ المُثَلَّثِيّ triquetral bone (os triquetrum)
		triquetral cartilage (cartilago arytenoidea)
		المُضْرُوفُ المُثَلَّثُ الزَّوَايا (المُضْرُوفُ الطَّرْجَهَالِيّ)
		triquetral ligament (1 ligamentum cricoarytenoideum posterius 2. ligamentum coracoacromiale)
		الرِّبَاطُ المُثَلَّثِيّ (1. الرِّبَاطُ الجَلْقِيّ

الطَّرَجهَالِي، 2. الرِّبَاطُ الْغَرَائِي الْأَخْرَمِي	trochanteric bursa of gluteus minimus muscle
triquetral ligament of foot (ligamentum calcaneofibulare) الرِّبَاطُ الْمُثَلَّثِي لِلْقَدَمِ (الرِّبَاطُ الْعَقِيي الشَّطْوِي)	الجِرَابُ الْمَدْوَرِي لِلْعَصَلَةِ الْأَلْوِيَّةِ الصَّغِيرَةِ
triquetral ligament of scapula (ligamentum transversum scapulae inferius) الرِّبَاطُ الْمُثَلَّثِي لِلْكَتِفِ (الرِّبَاطُ الْمُسْتَعْرِضُ السُّفْلِي لِلْكَتِفِ)	trochanteric bursae of gluteus medius muscle
triquetrous (triangular) مُثَلَّثِي	الأَجْرَةِ الْمَدْوَرِيَّةِ لِلْعَصَلَةِ الْأَلْوِيَّةِ الْمَتَوَسِّطَةِ
triquetrous cartilage الغُضْرُوفُ الْمُثَلَّثِي (الغُضْرُوفُ الطَّرَجهَالِي)	trochanteric fossa الحُفْرَةُ الْمَدْوَرِيَّةُ
triquetrum مُثَلَّثِي؛ ثَلَاثِي الْأَرْكَانِ	trochin (tuberculum minus humeri) الْمُتْدَبِيرُ (الْحُدْبَةُ الصَّغْرَى لِلْعُضْدِ)
triradiate ثَلَاثِي الشَّعْبِ	trochiter (1. trochanter major 2. tuberculum majus humeri) 1. الْمَدْوَرُ الْكَبِيرُ 2. الْحُدْبَةُ الْكُبْرَى لِلْعُضْدِ
triradiate cartilage الغُضْرُوفُ الثَّلَاثِي الشَّعْبِ	trochiterian متعلق بِالْمَدْوَرِ الْكَبِيرِ
triradiation تَشَعُّعٌ ثَلَاثِي	trochlea TA [pl. trochleae] بَكَرَةٌ [ج: بَكَرَات]
triplanchnic ثَلَاثِي الْأَحْشَاءِ	trochlea muscularis TA الْبَكَرَةُ الْعَضَلِيَّةُ
trisulcate ثَلَاثِي الْأَتْلَامِ	trochlea musculi obliqui superioris bulbi TA،
triticeal قَمْحِي	trochlea musculi obliqui superioris oculi بَكَرَةُ
triticeal cartilage (cartilago triticea TA) الغُضْرُوفُ الْقَمْحِي	الْعَصَلَةُ الْمَائِلَةُ الْعُلْوِيَّةُ لِلْمُقَلَّةِ
triticeous قَمْحِي	trochlea of humerus الْبَكَرَةُ الْعَضَلِيَّةُ
triticeous node (cartilago triticea) الْعُقْدَةُ الْقَمْحِيَّةُ (الغُضْرُوفُ الْقَمْحِي)	trochlea of superior oblique muscle بَكَرَةُ الْعَصَلَةِ الْمَائِلَةِ الْعُلْوِيَّةِ
triticeous nodule (cartilago triticea) الْعُقْدَةُ الْقَمْحِيَّةُ (الغُضْرُوفُ الْقَمْحِي)	trochlea of talus الْبَكَرَةُ الْكَاحِلِيَّةُ
triticeum قَمْحِي	trochlea of peronealis calcanei TA بَكَرَةُ الْعَقِييِ الشَّطْوِيَّةِ
tritubercular ثَلَاثِي الْحُدْبِيَّاتِ	trochlea phalangis digitorum manus TA بَكَرَةُ
trivalve صِمَامٌ ثَلَاثِي الشَّرَفَاتِ	سُلَامِيَّاتِ أَصَابِعِ الْيَدِ
trizonal ثَلَاثِي الْمَنَاطِقِ	trochlea phalangis digitorum pedis TA بَكَرَةُ
trochanter TA مَدْوَر	سُلَامِيَّاتِ أَصَابِعِ الْقَدَمِ
trochanter major TA الْمَدْوَرُ الْكَبِيرُ	trochlear بَكَرِي
trochanter minor TA الْمَدْوَرُ الصَّغِيرُ	trochlear eminence الْبَارِزَةُ الْبَكَرِيَّةُ
trochanter tertius TA (third trochanter) الْمَدْوَرُ الثَّالِثُ	trochlear fossa (fovea trochlearis) حُفْرَةُ الْبَكَرَةِ (فُورَةُ الْبَكَرَةِ)
trochanterian, trochanteric مَدْوَرِي	trochlear fovea الْفُورَةُ الْبَكَرِيَّةُ
trochanteric bursa of gluteus maximus muscle الجِرَابُ الْمَدْوَرِي لِلْعَصَلَةِ الْأَلْوِيَّةِ الْكَبِيرَةِ	trochlear incisure of ulna (incisura trochlearis ulnae) الثَّلْمَةُ الْبَكَرِيَّةُ لِلزُّنْدِ
	trochlear nerve الْعَصَبُ الْبَكَرِي
	trochlear process of calcaneus (trochlea peroncalis calcanei) الثَّانِيَةُ الْبَكَرِيَّةُ لِلْعَقِييِ (الْبَكَرَةُ الشَّطْرِيَّةُ لِعَظْمِ الْكَتِفِ)

trochlear spine	السُّوْكَةُ الْبَكَرِيَّةُ
trochlear tubercle (spina trochlearis)	الحُدْبِيَّةُ الْبَكَرِيَّةُ (السُّوْكَةُ الْبَكَرِيَّةُ)
trochleariform	بَكَرِيَّ الشَّكْلِ
trochlearis	بَكَرِيَّ
trochoid	شَبِيهُ الْبَكَرَةِ
trochoid joint, trochoidal articulation, trochoides (pivot joint)	مَفْصِلٌ بَكَرِيٌّ (مَفْصِلٌ صَائِرِيٌّ)
Trolard's net (plexus venosus canalis hypoglossi)	شَبَكَةُ ترولارد (الشَّفِيرَةُ الْوَرِيدِيَّةُ لِلْفَقِّ تَحْتَ اللِّسَانِ)
Trolard's plexus (plexus venosus canalis hypoglossi)	شَفِيرَةُ تَروْلارد (القَنَاةُ الْوَرِيدِيَّةُ تَحْتَ اللِّسَانِ)
Trolard's vein (vena anastomotica superior)	وَرِيدُ ترولارد (الْوَرِيدُ التَّغَاغُرِيُّ الْعُلَوِيُّ)
trophic	غَاذِيٌّ؛ تَغْذَوِيٌّ؛ اِغْتِذَائِيٌّ
trophic center	مَرْكَزُ اِغْتِذَائِيٍّ
trophic layer (entoderm)	الطَّبَقَةُ الْغَاذِيَّةُ (الْأَدِيمُ الْبَاطِنُ)
trophic nerve	عَصَبٌ تَغْذَوِيٌّ
trophic nucleus (macronucleus)	النَّوَاءُ التَّغْذَوِيَّةُ (النَّوَاءُ الْكَبِيرِيَّةُ)
true	حَقِيقِيٌّ
true conjugate	الْمُتَقَارِنُ الْحَقِيقِيُّ
true neck of humerus	العُنُقُ الْحَقِيقِيُّ لِعَظْمِ الْعَصْدِ (العُنُقُ الشَّرِيحِيُّ لِعَظْمِ الْعَصْدِ)
true suture (sutura vera)	دَرَزٌ حَقِيقِيٌّ
true vertebrae	فِقْرَاتٌ حَقِيقِيَّةٌ
truncal	جَذْعِيٌّ
trunci [sing. truncus]	جُذُوعٌ [ف: جَذْعٌ]
trunci intestinales TA	الجُذُوعُ الْبَعَوِيَّةُ
trunci lumbales (dexter et sinister)	الجُذُوعُ الْقَطَنِيَّةُ (الْيَمْنَى وَالْيَسْرَى)
trunci plexus brachialis TA	جُذُوعُ الشَّفِيرَةِ العَضْدِيَّةِ
truncus TA [pl. trunci]	جَذْعٌ [ج: جُذُوعٌ]
truncus brachiocephalicus TA	الجَذْعُ الْعَضْدِيُّ الرَّأْسِيَّ

truncus bronchomediastinalis	الجَذْعُ الْقَصْبِيُّ الْمَنْصِفِيُّ
truncus bronchomediastinalis dexter TA	الجَذْعُ الْقَصْبِيُّ الْمَنْصِفِيُّ الْاَيْمَنَ
truncus bronchomediastinalis sinister	الجَذْعُ الْقَصْبِيُّ الْمَنْصِفِيُّ الْاَيْسَرَ
truncus coeliacus TA	الجَذْعُ الْبَطْنِيُّ
truncus corporis callosi TA	جَذْعُ الْجِسْمِ الثَّقَنِيِّ
truncus costocervicalis TA	الجَذْعُ الصُّلْعِيُّ الرَّقْبِيَّ
truncus encephalicus	جَذْعُ الدِّمَاغِ
truncus fasciculi atrioventricularis TA	جَذْعُ الْحُرْمَةِ الْأَدْنِيَّةِ الْبَطْنِيَّةِ
truncus inferior plexus brachialis TA	الجَذْعُ السُّفْلِيُّ لِلشَّفِيرَةِ الْعَضْدِيَّةِ
truncus jugularis dexter TA	الجَذْعُ الْوِدَاجِيُّ الْاَيْمَنَ
truncus jugularis sinister TA	الجَذْعُ الْوِدَاجِيُّ الْاَيْسَرَ
truncus linguofacialis TA	الجَذْعُ اللِّسَانِيُّ الْوُجْهِيَّ
truncus lumbosacralis TA	الجَذْعُ الْقَطَنِيُّ الْعِزْبِيَّ
truncus medius plexus brachialis TA	الجَذْعُ الْوَسْطِيُّ لِلشَّفِيرَةِ الْعَضْدِيَّةِ
truncus pulmonalis TA	الجَذْعُ الرِّئَوِيُّ
truncus subclavius dexter TA	الجَذْعُ تَحْتَ التَّرْقُوفَةِ الْاَيْمَنَ
truncus subclavius sinister TA	الجَذْعُ تَحْتَ التَّرْقُوفَةِ الْاَيْسَرَ
truncus superior plexus brachialis TA	الجَذْعُ الْعُلَوِيُّ لِلشَّفِيرَةِ الْعَضْدِيَّةِ
truncus sympatheticus TA	الجَذْعُ الْوُدِّيَّ
truncus vagalis anterior TA	الجَذْعُ الْمُبْهَمِيُّ الْأَمَامِيَّ
truncus vagalis posterior TA	الجَذْعُ الْمُبْهَمِيُّ الْخَلْفِيَّ
trunk	جَذْعٌ
trunk index	الْمَنْسَبُ الْجَذْعِيَّ
trunk of accessory nerve	جَذْعُ الْعَصَبِ الْأَصَافِيِّ
trunk of atrioventricular bundle	جَذْعُ الْحُرْمَةِ الْأَدْنِيَّةِ الْبَطْنِيَّةِ
trunk of corpus callosum	جَذْعُ الْجِسْمِ الثَّقَنِيِّ

1. البوق (الرَّحِمِي) 2. النْفِير (السَّمْعِي) tuba [pl. tubae] 3. أَنْبُوب

tuba acustica, tuba auditoria TA النْفِير
tuba uterina Fallopii, tuba uterina TA (Fallopii) البوق

tubae [sing. tuba] أَنْبُوب [ف: أَنْبُوب]

tubal أَنْبُوبِي
tubal canal (semicanalis tubae auditivae) النْفَقُ

النْفِيرِي (المِيزَانَةُ النْفِيرِيَّة)

tubal cartilage عَضْرُوفُ النْفِير

tubal extremity of ovary النِّهَائِيَّةُ البُوقِيَّةُ لِلْمَبِيض

tubal prominence (torus tubarius) الشَّامِخَةُ النْفِيرِيَّةُ
(الحَيْذُ النْفِيرِي)

tubal protuberance (torus tubarius) النَّاشِزَةُ النْفِيرِيَّةُ
(الحَيْذُ النْفِيرِي)

tubal sphincter مَصْرَّةُ البُوق

tubal tonsil اللُّوزَةُ النْفِيرِيَّةُ

1. البوق (الرَّحِمِي) 2. النْفِير (السَّمْعِي) 3. أَنْبُوب tube

tuber TA حَدَبَة

tuber angle زَاوِيَةُ الْحَدَبَة

tuber calcanei TA حَدَبَةُ الْمَرْبِي

tuber cinereum TA الْحَدَبَةُ الرَّمَادِيَّةُ

tuber frontale TA الْحَدَبَةُ الْجَبْهِيَّةُ

tuber ischiadicum TA, tuber ischiale الْحَدَبَةُ

الْإِسْكِيَّةُ

tuber maxillare حَدَبَةُ الْفَكِّ الْعُلَوِيِّ

tuber omentale hepatis TA الْحَدَبَةُ الرَّيْبِيَّةُ لِلْكَبِدِ

tuber omentale pancreatis TA الْحَدَبَةُ الرَّيْبِيَّةُ

لِلْبَنْكَرِيَّاسِ

tuber parietale TA الْحَدَبَةُ الْجِدَارِيَّةُ

tuber vermis TA حَدَبَةُ الدَّوْدَةِ

tubera [sing. tuber] حَدَبَات [ف: حَدَبَة]

tuberal حَدَبِي

tuberal nuclei النَّوَى الْحَدَبِيَّةُ

tubercle حَدَبِيَّة

tubercle of anterior scalene muscle حَدَبِيَّةُ الْعَضَلَةِ

الْأَخْمَعِيَّةُ الْأَمَامِيَّةُ

tubercle of crown of tooth حَدَبِيَّةُ تَاجِ السِّنِّ

tubercle of greater multangular bone (tuberculum ossis trapezii) حَدَبِيَّةُ الْعَظْمِ الْكَبِيرِ الْمُتَعَدِّدِ الْأَعْضَاعِ
(تَحْدَبِيَّةُ الْعَظْمِ الْمُرَبَّعِي)

tubercle of humerus (capitulum humeri) الْحَدَبِيَّةُ
الْعَضْدِيَّةُ (رُؤُوسُ الْعَضْدِي)

tubercle of iliac crest حَدَبِيَّةُ عَرَفِ الْحَرْفَةِ

tubercle of navicular bone حَدَبِيَّةُ الْعَظْمِ الرَّوْرَقِي

tubercle of nucleus cuneatus حَدَبِيَّةُ النَّوَاةِ الْإِسْفِينِيَّةِ

tubercle of nucleus gracilis حَدَبِيَّةُ النَّوَاةِ النَّاحِلَةِ

tubercle of philtrum حَدَبِيَّةُ النَّثَرَةِ

tubercle of rib الْحَدَبِيَّةُ الضِّلِّيَّةُ

tubercle of Rolando (tuberculum trigeminale)

حَدَبِيَّةُ رُولَانْدُو (حَدَبِيَّةُ الثَّلَاثِيَّةِ الْقَوَامِ)

tubercle of root of zygoma (tuberculum articulare ossis temporalis) حَدَبِيَّةُ جَذْرِ الرَّجْمَةِ (الْحَدَبِيَّةُ الْمُتَمَسِّبِيَّةُ
لِلْعَظْمِ الضُّدْعِي)

tubercle of Santorini (tuberculum corniculatum)

حَدَبِيَّةُ سَانْتورِينِي (الْحَدَبِيَّةُ الْقَرْنِيَّةُ)

tubercle of scaphoid bone حَدَبِيَّةُ الْعَظْمِ الرَّوْرَقِي

tubercle of sella turcica حَدَبِيَّةُ السَّرَجِ التُّرْكِي

tubercle of tibia (eminentia inter condylaris) حَدَبِيَّةُ
الظُّنْبُوبِ (الْبَارِزَةُ بَيْنَ اللَّفْمَتَيْنِ)

tubercle of trapezium حَدَبِيَّةُ الْعَظْمِ الْمُرَبَّعِي

tubercle of ulna (tuberositas ulnae) الْحَدَبِيَّةُ الزُّنْدِيَّةُ
(الْأَخْدَوَةُ الزُّنْدِيَّةُ)

tubercle of upper lip حَدَبِيَّةُ الشَّفَةِ الْعُلَوِيَّةِ

tubercle of zygoma (tuberculum articulare ossis temporalis) الْحَدَبِيَّةُ الرَّجْمِيَّةُ (الْحَدَبِيَّةُ الْمُفَصِّلِيَّةُ لِلْعَظْمِ
الضُّدْعِي)

tubercula [sing. tuberculum] حَدَبِيَّات [ف: حَدَبِيَّة]

tubercular حَدَبِيَّي

tuberculate, tuberculated مُحَوَّدَب

tuberculum TA [pl. tubercula] حَدَبِيَّة [ج: حَدَبِيَّات]

tuberculum acusticum الْحَدَبِيَّةُ السَّمْعِيَّةُ

tuberculum adductorium femoris TA حُدَيْيَةُ الْعَصَلَةِ
المُقَرَّبَةِ الْفَخْزِيَّةِ
tuberculum anterius atlantis TA الحُدَيْيَةُ الْأَمَامِيَّةُ
لِلْفَهْقَةِ
tuberculum anterius thalami TA الحُدَيْيَةُ الْأَمَامِيَّةُ
لِلْمِهَادِ
tuberculum anterius vertebrae cervicalis sextae
TA الحُدَيْيَةُ الْأَمَامِيَّةُ لِلْفَقْرَةِ الرَّقِيَّةِ السَّادِسَةِ
tuberculum anterius vertebrae cervicalium
الحُدَيْيَةُ الْأَمَامِيَّةُ لِلْفَقْرَةِ الرَّقِيَّةِ
tuberculum arthriticum حُدَيْيَةُ مَفْصِلِيَّةٍ (نقرسية)
tuberculum articulare ossis temporalis TA الحُدَيْيَةُ
الْمَفْصِلِيَّةُ لِلْعَظْمِ الضُّدْعِيِّ
tuberculum auriculae (Darwini) الحُدَيْيَةُ الْأُذُنِيَّةُ
(الداروينية)
tuberculum auriculare TA الحُدَيْيَةُ الْأُذُنِيَّةُ
tuberculum calcanei TA الحُدَيْيَةُ الْعَقَبِيَّةُ
tuberculum caroticum vertebrae cervicalis
sextae الحُدَيْيَةُ السَّبَابِيَّةُ لِلْفَقْرَةِ الرَّقِيَّةِ السَّادِسَةِ
tuberculum conoideum TA الحُدَيْيَةُ الْمَحْرُوطِيَّةُ
(لِلثَّرَقَةِ)
tuberculum corniculatum (Sanctorini) الحُدَيْيَةُ الْقَرْنِيَّةُ
(الْمَنْسُوبَةُ لِسَانْتُورِينِي)
tuberculum corniculatum TA الحُدَيْيَةُ الْقَرْنِيَّةُ
tuberculum coronae dentis حُدَيْيَةُ تَاجِ السِّنِّ
tuberculum costae TA الحُدَيْيَةُ الضِّلَعِيَّةُ
tuberculum cuneatum TA حُدَيْيَةُ النَّوَاةِ الْإِسْفِينِيَّةِ
tuberculum cuneiforme (Wrisbergi) الحُدَيْيَةُ
الْإِسْفِينِيَّةُ الشَّكْلِ (الْمَنْسُوبَةُ لَوْرِيسْبِرْغ)
tuberculum cuneiforme TA الحُدَيْيَةُ الْإِسْفِينِيَّةُ الشَّكْلِ
tuberculum dentale TA حُدَيْيَةُ سِنِّيَّةِ
tuberculum dorsale radii TA الحُدَيْيَةُ الظَّهْرَانِيَّةُ
لِلْكَعْبَرَةِ
tuberculum epiglotticum TA الحُدَيْيَةُ اللِّسَانِ-وُزْمَارِيَّةِ
tuberculum geniale الحُدَيْيَةُ الدَّقِيَّةُ لِلْفَكِّ
tuberculum gracile TA حُدَيْيَةُ النَّوَاةِ النَّاجِلَةِ

tuberculum hypoglossi حُدَيْيَةُ الْعَصَبِ تَحْتَ اللِّسَانِ
tuberculum iliacum TA الحُدَيْيَةُ الْحَرْقِيَّةُ
tuberculum impar الحُدَيْيَةُ الْمُفْرَدَةُ [جَنِينَ]
tuberculum infraglenoidale TA الحُدَيْيَةُ تَحْتَ الْحُقَّةِ
tuberculum intercondylare laterale TA الحُدَيْيَةُ
الْوَحْشِيَّةُ بَيْنَ اللَّفْمَتَيْنِ
tuberculum intercondylare mediale TA الحُدَيْيَةُ
الْإِنْسِيَّةُ بَيْنَ اللَّفْمَتَيْنِ
tuberculum intercondyloideum الحُدَيْيَةُ بَيْنَ اللَّفْمَتَيْنِ
tuberculum intercondyloideum laterale الحُدَيْيَةُ
الْوَحْشِيَّةُ بَيْنَ اللَّفْمَتَيْنِ
tuberculum intercondyloideum mediale الحُدَيْيَةُ
الْإِنْسِيَّةُ بَيْنَ اللَّفْمَتَيْنِ
tuberculum intervenosum TA (Lowerii) الحُدَيْيَةُ بَيْنَ
الْوَرِيدِيَّةِ (الْمَنْسُوبَةُ لِّلْوَرِي)
tuberculum jugulare ossis occipitalis TA الحُدَيْيَةُ
الْوُدَاجِيَّةُ لِلْعَظْمِ الْقَدَالِيِّ
tuberculum labii superioris TA الحُدَيْيَةُ الشَّقْوِيَّةُ
الْعُلْوِيَّةُ
tuberculum laterale processus posterioris tali
حُدَيْيَةُ النَّاتِيءِ الْوَحْشِيِّ الْخَلْفِيِّ لِلْكَاحِلِ
TA
tuberculum majus humeri TA الحُدَيْيَةُ الْكَبِيرَةُ
لِلْعَضْدِيِّ
tuberculum marginale ossis zygomatici TA الحُدَيْيَةُ
الْحَاقُوَّةُ لِلْعَظْمِ الْوُجْجِيِّ
tuberculum mediale processus posterioris tali
حُدَيْيَةُ النَّاتِيءِ الْإِنْسِيِّ الْخَلْفِيِّ لِلْكَاحِلِ
TA
tuberculum mentale mandibulae TA الحُدَيْيَةُ الدَّقِيَّةُ
لِلْفَكِّ السُّفْلِيِّ
tuberculum minus humeri TA الحُدَيْيَةُ الْعَصِيرَةُ
لِلْعَضْدِيِّ
tuberculum musculi scaleni anterioris TA حُدَيْيَةُ
الْعَصَلَةِ الْأَخْمَعِيَّةِ الْأَمَامِيَّةِ
tuberculum nuclei cuneati حُدَيْيَةُ النَّوَاةِ الْإِسْفِينِيَّةِ
tuberculum nuclei gracilis TA حُدَيْيَةُ النَّوَاةِ النَّاجِلَةِ
tuberculum obturatorium anterius TA حُدَيْيَةُ

الْعَصَلَةُ الْمُسَلَّةُ الْأَمَامِيَّةُ	حُدْبِيَّةُ
tuberculum obturatorium posterius TA	حُدْبِيَّةُ
الْعَصَلَةُ الْمُسَلَّةُ الْخَلْفِيَّةُ	حُدْبِيَّةُ الْعَظْمِ
tuberculum ossis navicularis TA	الْقَارِبِي
tuberculum ossis scapuloidei TA	حُدْبِيَّةُ الْعَظْمِ
	الْقَارِبِي
tuberculum ossis trapezii TA	حُدْبِيَّةُ الْعَظْمِ الْمُرَبَّعِي
tuberculum pharyngeum TA	الْحُدْبِيَّةُ الْبُلْعُومِيَّةُ
tuberculum posterius atlantis TA	الْحُدْبِيَّةُ الْخَلْفِيَّةُ
	لِلْفَهَقَةِ
tuberculum posterius vertebrae cervicalis sextae TA	الْحُدْبِيَّةُ الْخَلْفِيَّةُ لِلْفَقْرَةِ الرَّقَبِيَّةِ السَّادِسَةِ
tuberculum posterius vertebrarum cervicalium	الْحُدْبِيَّةُ الْخَلْفِيَّةُ لِلْفَقْرَةِ الرَّقَبِيَّةِ
tuberculum pubicum ossis pubis TA	الْحُدْبِيَّةُ الْعَانِيَّةُ
	لِلْعَظْمِ الْعَانِي
tuberculum retrolobare	الْحُدْبِيَّةُ خَلْفَ الْفَصِّ
tuberculum scaleni (Lisfranci)	حُدْبِيَّةُ الْعَصَلَةِ
	الْأَخْمَعِيَّةِ (الْمَنْسُوبَةُ لِسِفْرَانَك)
tuberculum sellae turcicae TA	حُدْبِيَّةُ السَّرْجِ التُّرْكِي
tuberculum septi	حُدْبِيَّةُ الْحَاجِزِ
tuberculum supraglenoidale TA	الْحُدْبِيَّةُ فَوْقَ الْخُفَّةِ
tuberculum supratragicum TA	الْحُدْبِيَّةُ فَوْقَ الزَّنَمَةِ
tuberculum thyroideum inferius	الْحُدْبِيَّةُ السُّفْلِيَّةُ
	لِلدَّرَجِيَّةِ
tuberculum thyroideum superius	الْحُدْبِيَّةُ الْعُلَوِيَّةُ
	لِلدَّرَجِيَّةِ
tuberculum thyroideum inferius TA	الْحُدْبِيَّةُ السُّفْلِيَّةُ
	لِلدَّرَجِيَّةِ
tuberculum thyroideum superius TA	الْحُدْبِيَّةُ
	الْعُلَوِيَّةُ لِلدَّرَجِيَّةِ
tuberculum trigeminale TA	حُدْبِيَّةُ الثَّلَاثِيِّ التَّرَائِمِ
tuberohypophysial tract	السَّبِيلُ الْأُخْدُوبِيُّ النَّخَاعِي
tuberoinfundibular tract	السَّبِيلُ الْأُخْدُوبِيُّ الْقِمَعِي
tuberosity	مُخَوَّدَب

tuberositas TA [pl. tuberositates]	أُخْدُوبِيَّةُ [ج: أَحَادِب]
tuberositas coracoidea	الْأُخْدُوبِيَّةُ الْغُرَابِيَّةُ
tuberositas deltoidea humeri	الْأُخْدُوبِيَّةُ الدَّالِيَّةُ
	لِلْعَضْدِي
tuberositas femoris externa	الْأُخْدُوبِيَّةُ الْوُحْشِيَّةُ
	لِلْفَخْذِي
tuberositas femoris interna	الْأُخْدُوبِيَّةُ الْإِنْسِيَّةُ
	لِلْفَخْذِي
tuberositas glutea femoris TA	الْأُخْدُوبِيَّةُ الْأَلْوِيَّةُ
	لِلْفَخْذِي
tuberositas iliaca TA	الْأُخْدُوبِيَّةُ الْحَرْقِيَّةُ
tuberositas infraglenoidalis	الْأُخْدُوبِيَّةُ تَحْتَ الْحُقِّ
tuberositas masseterica TA	أُخْدُوبِيَّةُ الْمَاضَعَةِ
tuberositas musculi serrati anterioris TA	أُخْدُوبِيَّةُ
	الْعَصَلَةِ الْمُنْشَارِيَّةِ الْأَمَامِيَّةِ
tuberositas ossis cuboidei TA	أُخْدُوبِيَّةُ الْعَظْمِ التَّرْدِي
tuberositas ossis metatarsalis primi TA	أُخْدُوبِيَّةُ
	الْعَظْمِ الْمُسَطَّحِيِّ الْأَوَّلِ
tuberositas ossis metatarsalis quinti TA	أُخْدُوبِيَّةُ
	الْعَظْمِ الْمُسَطَّحِيِّ الْخَامِسِ
tuberositas ossis navicularis TA	أُخْدُوبِيَّةُ الْعَظْمِ
	الرَّوْدَقِيِّ
tuberositas phalangis distalis manus TA	الْأُخْدُوبِيَّةُ
	السَّلَامِيَّةِ الْفَاصِيَةِ لِإِصْبَعِ الْيَدِ
tuberositas phalangis distalis pedis TA	الْأُخْدُوبِيَّةُ
	السَّلَامِيَّةِ الْفَاصِيَةِ لِإِصْبَعِ الْقَدَمِ
tuberosity	أُخْدُوبِيَّة
tuberosity for anterior serratus muscle	أُخْدُوبِيَّةُ
	الْعَصَلَةِ الْمُنْشَارِيَّةِ الْأَمَامِيَّةِ
tuberosity injection	حُقْنَةُ الْأُخْدُوبِيَّةِ (الْمَحْنَةِ)
tuberosity of calcaneus (tuber calcanei)	أُخْدُوبِيَّةُ
	الْعَقَبِي (حُدْبِيَّةُ الْقَبِي)
tuberosity of clavicle (impressio ligamenti costoclavicularis)	الْأُخْدُوبِيَّةُ التَّرْدُوبِيَّةُ (انْطِبَاعُ الرِّبَا)
	الصُّلْعِيِّ التَّرْدُوبِيِّ
tuberosity of cuboid bone	أُخْدُوبِيَّةُ الْعَظْمِ التَّرْدِيِّ

tuberosity of fifth metatarsal bone	أُخْدُوْبَةُ الْعَظْمِ الْمُسْطَاطِيِّ الْخَامِسِ
tuberosity of first carpal bone (tuberculum ossis scaphoidei)	أُخْدُوْبَةُ الْعَظْمِ الرَّسْغِيِّ الْأَوَّلِ (حُدَيْبَةُ الْعَظْمِ الرَّزْزَقِيِّ)
tuberosity of first metatarsal bone	أُخْدُوْبَةُ الْعَظْمِ الْمُسْطَاطِيِّ الْأَوَّلِ
tuberosity of fourth tarsal bone (tuberculum ossis cuboidei)	أُخْدُوْبَةُ الْعَظْمِ الْكَاحِلِيِّ الرَّابِعِ (حُدَيْبَةُ الْعَظْمِ النَّزْدِيِّ)
tuberosity of greater multangular bone (tuberculum ossis trapezii)	أُخْدُوْبَةُ الْعَظْمِ الْمُتَعَدِّدِ الرَّوَآيَا الْكَبِيرِ (حُدَيْبَةُ الْعَظْمِ الْمُرَبَّعِيِّ)
tuberosity of maxilla	أُخْدُوْبَةُ الْفَكِّ الْعُلْوِيِّ
tuberosity of maxilla (tuber maxillare)	أُخْدُوْبَةُ الْفَكِّ الْعُلْوِيِّ (حَدَبَةُ الْفَكِّ الْعُلْوِيِّ)
tuberosity of navicular bone	أُخْدُوْبَةُ الْعَظْمِ الرَّوْرَقِيِّ
tuberosity of pubic bone (tuberculum pubicum ossis pubis)	أُخْدُوْبَةُ عَظْمِ الْعَانَةِ (الْحُدَيْبَةُ الْعَانِيَّةُ لِلْعَظْمِ الْعَانِيِّ)
tuberosity of radius	الأُخْدُوْبَةُ الْكَعْبَرِيَّةُ
tuberosity of scaphoid bone (1. tuberculum ossis scaphoidei 2. tuberositas ossis navicularis)	1. حُدَيْبَةُ الْعَظْمِ الرَّوْرَقِيِّ 2. أُخْدُوْبَةُ الْعَظْمِ الْقَارِيَّيِّ
tuberosity of second rib (tuberosity for serratus anterior muscle)	أُخْدُوْبَةُ الصِّلْعِ الثَّانِيِ (أُخْدُوْبَةُ الْعَضَلَةِ الْمُنْشَارِيَّةِ الْأَمَامِيَّةِ)
tuberosity of tibia	الأُخْدُوْبَةُ الطُّنْبُوْرِيَّةُ
tuberosity of trapezium (tuberculum ossis trapezii)	أُخْدُوْبَةُ الْمُرَبَّعِيِّ (حُدَيْبَةُ الْعَظْمِ الْمُرَبَّعِيِّ)
tuberosity of ulna	الأُخْدُوْبَةُ الرَّزْدِيَّةُ
tuberososacral ligament	الرِّبَاطُ الْأُخْدُوْبِيُّ لِلْعَجْزِ
tubo	1. سَابِقَةٌ بِمَعْنَى الْبُوقِ (الرَّحْدِي) 2. سَابِقَةٌ بِمَعْنَى الْخَفِيرِ (السَّمْعِيِّ) 3. سَابِقَةٌ بِمَعْنَى: الْأَنْبُوبِ
tubo-ovarian artery (arteria ovarica TA)	الشَّرْيَانُ الْبُوقِيُّ الْمَبْطِضِيُّ (الشَّرْيَانُ الْمَبْطِضِيُّ)
tuboabdominal	بُوقِيٌّ بَطْنِيٌّ

tubopharyngeal	نَفِيرِيٌّ بُلْعُومِيٌّ
tubopharyngeal ligament of Rauber (plica salpingopharyngea)	الرِّبَاطُ النَّفِيرِيُّ الْبُلْعُومِيُّ لِرَاوْبِر (النَّثِيَّةُ النَّفِيرِيَّةُ الْبُلْعُومِيَّةُ)
tubotympanic	نَفِيرِيٌّ طَبْلِيٌّ
tubotympanic canal	النَّفَقُ النَّفِيرِيُّ الطَّبْلِيَّ
tubotympanic recess	الرَّدْبُ النَّفِيرِيُّ الطَّبْلِيَّ
tubotympanum	النَّفِيرُ وَالطَّبْلُ
tubouterine	بُوقِيٌّ رَحِمِيٌّ
tubovaginal	بُوقِيٌّ مَهْبِلِيٌّ
tubular	1. بُيْبِيٌّ 2. أَنْبُوبِيٌّ
tubular gland	عُدَّةٌ أَنْبُوبِيَّةٌ
tubule	1. بُيْبٌ 2. أَنْبُوبٌ
tubuli [sing. tubulus]	بُيْبِيَّاتٌ [ف: بُيْبٌ]
tubuli contorti	بُيْبِيَّاتٌ مُلَفَّكَةٌ
tubuli recti	بُيْبِيَّاتٌ مُسْتَقِيمَةٌ
tubuli renales contorti TA	البُيْبِيَّاتُ الْكُلَوِيَّةُ الْمُلَفَّكَةُ
tubuli renales TA	البُيْبِيَّاتُ الْكُلَوِيَّةُ
tubuli renales recti TA	البُيْبِيَّاتُ الْكُلَوِيَّةُ الْمُسْتَقِيمَةُ
tubuli seminiferi contorti TA	البُيْبِيَّاتُ الْمُلَفَّكَةُ النَّاقِلَةُ لِلْمَنِيِّ
tubuli seminiferi recti TA	البُيْبِيَّاتُ الْمُسْتَقِيمَةُ النَّاقِلَةُ لِلْمَنِيِّ
tubuloacinar	1. بُيْبِيٌّ عُثْيِيٌّ 2. أَنْبُوبِيٌّ عُثْيِيٌّ
tubuloacinar gland	عُدَّةٌ أَنْبُوبِيَّةٌ عُثْيِيَّةٌ
tubuloalveolar	بُيْبِيٌّ سَنْخِيٌّ
tubulocyst	كَيْسَةٌ أَنْبُوبِيَّةٌ؛ كَيْسَةٌ بُيْبِيَّةٌ
tubulodermoid cyst	كَيْسَةٌ جِلْدَانِيَّةٌ بُيْبِيَّةٌ
tubulus [pl. tubuli]	بُيْبٌ [ج: بُيْبِيَّاتٌ]
tubulus biliferus	بُيْبٌ نَاقِلٌ لِلْمَسْرُورَاءِ
tubus [pl. tubi]	أَنْبُوبٌ [ج: أَنْبُوبَاتٌ]
tubus digestorius (digestive tract)	أَنْبُوبُ الْهَضْمِ (السَّبِيلُ الْهَضْمِيُّ)
Tuffier's inferior ligament	رِبَاطُ تَوْفِيهِ السُّفْلِيِّ (جزء من الصفاق ملتصق بجدار الحفرة الحرقفية)
tunica TA [pl. tunicae]	غِلَاطَةٌ [ج: غِلَاطَاتٌ]

tunica adnata testis (lamina parietalis tunicae

vaginalis testis) الغِلَاقَةُ الضَّامَّةُ لِلْخُصِيَّةِ (الصَّفِيحَةُ
الجداريَّةُ للغِلَاقَةِ الغُمْدِيَّةِ لِلْخُصِيَّةِ)

tunica adventitia ductus deferentis TA الغِلَاقَةُ
الْبَرَانِيَّةُ لِلْأَسْهَرِ

tunica adventitia esophagi TA الغِلَاقَةُ الْبَرَانِيَّةُ
لِلْمَرِيِّ

tunica adventitia TA غِلَاقَةُ بَرَانِيَّةٍ

tunica adventitia tubae uterinae (tela subserosa
tubae uterinae) الغِلَاقَةُ الْبَرَانِيَّةُ لِلْبُوقِ (النَّسِيجَةُ تَحْتَ
الْمُضِلِّيَّةِ لِلْبُوقِ)

tunica adventitia ureteris TA الغِلَاقَةُ الْبَرَانِيَّةُ لِلْحَالِبِ

tunica adventitia vasorum الغِلَاقَةُ الْبَرَانِيَّةُ الْوَعَائِيَّةُ

tunica adventitia vesiculae seminalis TA الغِلَاقَةُ
الْبَرَانِيَّةُ لِلْحَوَيْصَةِ الْمَنَوِيَّةِ

tunica albuginea corporis spongiosi TA الغِلَاقَةُ
الْبَيْضَاءُ لِلْجِسْمِ الْإِسْفَنْجِيِّ

tunica albuginea corporum cavernosorum TA الغِلَاقَةُ
الْبَيْضَاءُ لِلْجِسْمِ الْكَهْفِيِّ

tunica albuginea TA الغِلَاقَةُ الْبَيْضَاءُ

tunica albuginea ovarii TA الغِلَاقَةُ الْبَيْضَاءُ لِلْمَبِيضِ

tunica albuginea testis TA الغِلَاقَةُ الْبَيْضَاءُ لِلْخُصِيَّةِ

tunica conjunctiva bulbi TA الغِلَاقَةُ الْمُتَلَتَّجِمِيَّةُ لِلْمُقْلَةِ

tunica conjunctiva bulbi oculi الغِلَاقَةُ الْمُتَلَتَّجِمِيَّةُ
لِلْمُقْلَةِ

tunica conjunctiva TA الغِلَاقَةُ الْمُتَلَتَّجِمِيَّةُ

tunica conjunctiva palpebrarum الغِلَاقَةُ الْمُتَلَتَّجِمِيَّةُ
الْجَفْنِيَّةُ

tunica dartos TA الغِلَاقَةُ السَّلْخِيَّةُ

tunica externa thecae folliculi TA الغِلَاقَةُ الظَّاهِرَةُ
لِلْقَرَابِ الْجُرَيْبِيِّ

tunica externa vasorum (adventitia) الغِلَاقَةُ الظَّاهِرَةُ
لِلْأَوْعِيَةِ (الْغِلَاقَةُ الْبَرَانِيَّةُ لِلْأَوْعِيَةِ)

tunica externa vasorum TA الغِلَاقَةُ الظَّاهِرَةُ الْوَعَائِيَّةُ

tunica fibrosa bulbi TA الغِلَاقَةُ الْلَيِّفِيَّةُ لِلْمُقْلَةِ

tunica fibrosa hepatis TA الغِلَاقَةُ الْلَيِّفِيَّةُ لِلْكَبِدِ

tunica fibrosa lienis TA الغِلَاقَةُ الْلَيِّفِيَّةُ لِلطَّلْحَالِ

tunica fibrosa TA الغِلَاقَةُ الْلَيِّفِيَّةُ

tunica fibrosa oculi الغِلَاقَةُ الْلَيِّفِيَّةُ لِلْمُقْلَةِ

tunica fibrosa splenis TA الغِلَاقَةُ الْلَيِّفِيَّةُ لِلطَّلْحَالِ

tunica interna bulbi TA الغِلَاقَةُ الْبَاطِنَةُ لِلْمُقْلَةِ

tunica interna thecae folliculi TA الغِلَاقَةُ الْبَاطِنَةُ
لِلْقَرَابِ الْجُرَيْبِيِّ

tunica intima vasorum TA الغِلَاقَةُ الْبَاطِنَةُ الْوَعَائِيَّةُ

tunica media vasorum TA الغِلَاقَةُ الْوَسْطَانِيَّةُ
الْوَعَائِيَّةُ

tunica mucosa bronchiorum TA الغِلَاقَةُ الْمُخَاطِيَّةُ
لِلقُصَبَاتِ

tunica mucosa cavi tympani الغِلَاقَةُ الْمُخَاطِيَّةُ لِحُجُوفِ
الطَّبْلِ

tunica mucosa coli TA الغِلَاقَةُ الْمُخَاطِيَّةُ لِلْقَوْلُونِ

tunica mucosa ductus deferentis TA الغِلَاقَةُ
الْمُخَاطِيَّةُ لِلْأَسْهَرِ

tunica mucosa esophagi TA الغِلَاقَةُ الْمُخَاطِيَّةُ
لِلْمَرِيِّ

tunica mucosa gastris TA الغِلَاقَةُ الْمُخَاطِيَّةُ لِلْمَعِدَةِ

tunica mucosa intestini recti الغِلَاقَةُ الْمُخَاطِيَّةُ لِلْمَعَى
الْمُسْتَقِيمِ

tunica mucosa intestini tenuis الغِلَاقَةُ الْمُخَاطِيَّةُ
لِلْأَمْعَاءِ الدَّقِيقَةِ

tunica mucosa laryngis TA الغِلَاقَةُ الْمُخَاطِيَّةُ لِلْحَنَجَرَةِ

tunica mucosa linguae TA الغِلَاقَةُ الْمُخَاطِيَّةُ لِللِّسَانِ

tunica mucosa TA الغِلَاقَةُ الْمُخَاطِيَّةُ

tunica mucosa nasi TA الغِلَاقَةُ الْمُخَاطِيَّةُ لِلْأَنْفِ

tunica mucosa oris TA الغِلَاقَةُ الْمُخَاطِيَّةُ لِلْفَمِ

tunica mucosa pharyngis TA الغِلَاقَةُ الْمُخَاطِيَّةُ
لِللُّعُومِ

tunica mucosa recti TA الغِلَاقَةُ الْمُخَاطِيَّةُ لِلْمُسْتَقِيمِ

tunica mucosa tracheae TA الغِلَاقَةُ الْمُخَاطِيَّةُ
لِلرُّغَامِيِّ

tunica mucosa tubae auditivae TA الغِلَاقَةُ الْمُخَاطِيَّةُ
لِلتَّمِيمِ

tympanic cavity	الجَوْفُ الطَّبْلِيّ
tympanic fissure (fissura petrotympanica)	الشَّقُّ الطَّبْلِيّ (الشَّقُّ المَخْرِيّ الطَّبْلِيّ)
tympanic ganglion of Valentin	العُقْدَةُ الطَّبْلِيَّةُ
	الفالانتينية
tympanic lip of limb of spiral lamina	الشَّفَةُ الطَّبْلِيَّةُ
	لساق الصَّفِيحَةِ الحَلَزُونِيَّةِ
tympanic membrane	الغِشَاءُ الطَّبْلِيّ
tympanic nerve	العَصَبُ الطَّبْلِيّ
tympanic notch	الثُّلَمَةُ الطَّبْلِيَّةُ
tympanic opening of auditory tube (ostium tympanicum tubae auditivae)	الْفَتْحَةُ الطَّبْلِيَّةُ لِلنَّفِيرِ (الْفُؤْهَةُ الطَّبْلِيَّةُ لِلنَّفِيرِ)
tympanic plate	الصَّفِيحَةُ الطَّبْلِيَّةُ
tympanic plexus	الصَّمِيرَةُ الطَّبْلِيَّةُ
tympanic promontory (promontorium cavitatis tympanicae)	الطَّنْفُ الطَّبْلِيّ (طَنَفُ الجَوْفِ الطَّبْلِيّ)
tympanic ring	الحَلَقَةُ الطَّبْلِيَّةُ
tympanic scute	الثَّرْسُ الطَّبْلِيّ
tympanic sulcus of temporal bone	الثَّلْمُ الطَّبْلِيّ
	للعَظْمِ الصَّدْعِيّ
tympanichord	حَبْلُ الطَّبْلِ

tympanoeustachian	طَبْلِيّ نَفِيرِيّ
tympanogenic	طَبْلِيّ المَنْشَأَ
tympanohyal	طَبْلِيّ لَامِيّ
tympanomalleal	طَبْلِيّ مِطْرَقِيّ
tympanomandibular	طَبْلِيّ فَكِّيّ
tympanomandibular cartilage	العُضْرُوفُ الطَّبْلِيّ
	الفكِّي السُّفْلِيّ
tympanomastoid	طَبْلِيّ خُشَائِيّ
tympanomastoid fissure	الشَّقُّ الطَّبْلِيّ الخُشَائِيّ
tympanosquamosal	طَبْلِيّ صَدْفِيّ
tympanosquamous fissure (fissura tympanosquamosa)	الشَّقُّ الطَّبْلِيّ الصَّدْفِيّ
tympanostapedial	طَبْلِيّ رَكَابِيّ
tympanostapedial junction	المَوْصِلُ الطَّبْلِيّ الرِّكَابِيّ
tympanotemporal	طَبْلِيّ صُدْغِيّ
tympanum	1. الطَّبْلُ (تجويف الأذن الوسطى) 2. الطَّبْلَةُ (غشاء)
	(الطبل)
typhlo-	سابقة بمعنى الأغوار
typhlon	الأغوار
Tyrrell's fascia (septum rectovesicale)	لِفَافَةٌ تِيرِيل
	(الحاجزُ المُستَقِيمُ المثانِيّ)

U

ula	لِئَة	ultimisternal	رَهَابِيّ؛ متعلّق بالرَّهَابَة
ulcer	قَرْحَة	ultimum	أَقْصَى؛ آخِر
ulna TA	الرُّنْد	ultimum moriens	آخِرُ مَايَمُوت (1. الأَدِينُ الأَيْمَنُ 2. الجُزءُ العُلَوِيّ مِن العَضَلَة شِبْهِ المُتَحَرِّقَة)
ulnad	يَاتَجَاهُ الرُّنْد	umbilical	سُرِّيّ
ulnar	رُنْدِيّ	umbilical areola	هَالَة السُّرَة
ulnar antebrachial region	النَّاحِيَة السَّاعِدِيَّة الرُّنْدِيَّة	umbilical artery	الشَّرْبَانُ السُّرِّيّ
ulnar band	الشَّرِيْط الرُّنْدِيّ	umbilical canal (annulus umbilicalis)	القَنَاة السُّرِّيَّة (الحَلَقَة السُّرِّيَّة)
ulnar bone (ulna TA)	عَظْم الرُّنْد	umbilical cord	السُّرَة؛ الحَبْلُ السُّرِّيّ
ulnar condyle of humerus (epicondylus medialis humeri)	اللُّقْمَة الرُّنْدِيَّة لِلْعَضُد (لُقْمَة العَضُد الْإِنْسِيَّة)	umbilical fissure (fissura ligamenti teretis)	الشَّقّ السُّرِّيّ (شَقّ الرِّبَاطِ المُدَوَّر) (في الكبد)
ulnar crest (margo interosseus ulnae)	العُرْفُ الرُّنْدِيّ (الحَافَة الرُّنْدِيَّة بَيْن العِظَام)	umbilical incisure (incisura ligamenti teretis)	الثَّلْمَة السُّرِّيَّة (ثَلْمَة الرِّبَاطِ المُدَوَّر الكَبِدِيَّة)
ulnar eminence of wrist	الْبَارِزَة الرُّنْدِيَّة للرُّسْغ	umbilical notch	ثَلْمَة السُّرَة
ulnar groove	التَّلَم الرُّنْدِيّ	umbilical plane	المُسْتَوَى السُّرِّيّ
ulnar head of flexor carpi ulnaris muscle	الرَّأْس الرُّنْدِيّ لِلْعَضَلَة الرُّنْدِيَّة الْمُثْنِيَّة للرُّسْغ	umbilical region	النَّاحِيَة السُّرِّيَّة
ulnar head of pronator teres muscle	الرَّأْس الرُّنْدِيّ لِلْعَضَلَة الْكَائِنَة المُدَوَّرَة	umbilical ring	الحَلَقَة السُّرِّيَّة
ulnar incisure of radius	الثَّلْمَة الرُّنْدِيَّة لِلْكُعْبَرَة	umbilical vein	الْوَرِيدُ السُّرِّيّ
ulnar ligament of carpus (ligamentum collaterale carpi ulnari)	الرِّبَاطُ الرُّنْدِيّ للرُّسْغ (الرِّبَاطُ الْجَانِبِيّ الرُّنْدِيّ) (الرُّسْغِيّ)	umbilicate	سُرِّيّ الشَّكْل
ulnar margin of forearm (margo medialis antebrachii)	الحَافَة الرُّنْدِيَّة لِلْسَّاعِد (الحَافَة الْإِنْسِيَّة antebrachii)	umbilicated	مُسَرَّر
ulnar nerve	العَصَبُ الرُّنْدِيّ	umbilication	تَسَرَّر (حَفرة سَرِيَة الشَّكْل)
ulnar notch	الثَّلْمَة الرُّنْدِيَّة	umbilicoiliac line	الْخَط السُّرِّيّ الحَرَقِيّ
ulnar notch of radius	الثَّلْمَة الرُّنْدِيَّة لِلْكُعْبَرَة	umbilicomammillary triangle	المَثَلَّث السُّرِّيّ الحَلَمِيّ
ulnare (os triquetrum)	العَظْمُ الْمُثَلَّثِيّ	umbilicovitelline trunk	الجِذْعُ السُّرِّيّ المَحْيّ
ulnaris TA	رُنْدِيّ	umbilicus	سُرَة
ulnen	رُنْدِيّ	umbo [pl. unbones]	بُجْرَة [ج: بُجَر]
ulnocarpal	رُنْدِيّ رُسْغِيّ	umbo membranae tympani (umbo of tympanic membrane)	بُجْرَة الْغِشَاءِ القَلْبِيّ
ulnoradial	رُنْدِيّ كُعْبَرِيّ	umbonate	أَبْجَر
		umbones [sing. umbo]	بُجْر [ف: بُجْرَة]
		uncal	مِعْقَقِيّ؛ شَصِيّ (متعلّق بتلفيف الحَصِين)
		unci [sing. uncus]	مَعَاقِف؛ شُصُوص [ف: مِعْمَف؛ تَبَص]

unciform	شِصِيّ الشَّكْلِ؛ كُلايِي	ungues [sing. unguis]	أظفار [ف: ظفر]
unciform bone (os hamatum)	العَظْمُ الكُلايِي	unguicular	ظُفْرِيّ
unciform fasciculus	الحُزْمَةُ الشَّصِيَّة	unguicular tuberosity (tuberositas phalangis distalis manus)	الأُخْدُوْبَةُ الظُّفْرِيَّة (الأُخْدُوْبَةُ السُّلايِيَّة القاصِيَّة لِإصْبَعِ manus)
unciform process of scapula (processus coracoideus scapulae)	النَّاتِئُ الشَّصِيّ لِلْكَيْف (النَّاتِئُ الغُرَائِيّ لِعَظْمِ الكَيْف)	unguiculate	مِخْلَبِيّ الشَّكْلِ
uncinate	1. متعلّق بالتَّلْفِيْفِ الشَّصِيّ 2. كُلايِي	unguiculus	أظْفِير
uncinate bone (os hamatum)	العَظْمُ الكُلايِي	unguiform	مِخْلَبِيّ الشَّكْلِ
uncinate bundle, uncinat fasciculus	الحُزْمَةُ الشَّصِيَّة	unguinal	ظُفْرِيّ
uncinate process of ethmoid bone (processus uncinatus ossis ethmoidalis)	النَّاتِئُ الشَّصِيّ لِّلْعَظْمِ الغُرْبَالِيّ	unguis [pl. unguis]	مِهمَاز؛ ظُفْر [ج: أظفار]
uncinate process of lacrimal bone (hamulus lacrimalis)	النَّاتِئُ الشَّصِيّ لِّلْعَظْمِ الدَّمْعِيّ (الشَّصُّ الدَّمْعِيّ)	unguis avis	مِهمَازُ الطَّيْرِ (في البَطِيناتِ الدِّمَاغِيَّة)
uncinate process of pancreas (processus uncinatus pancreatis)	النَّاتِئُ الشَّصِيّ لِلْبَنَكْرِيَّاس	unguis incarnatus	ظُفْرٌ نَاشِب
uncinate process of unciform bone (hamulus ossis hamati)	النَّاتِئُ الشَّصِيّ لِّلْعَظْمِ الشَّصِيّ (شِصُّ العَظْمِ الكُلايِيّ)	uni-	سَابِقَةٌ بِمَعْنَى وَحِيد
uncinatum	كُلايِيّ؛ شِصِيّ	uniaxial	وَحِيدُ المِخْوَر
unco-ossified	غَيْرُ مُتَّحِدِ التَّعَظُّم	uniaxial joint	مَفْصِلٌ وَحِيدُ المِخْوَر
uncus TA [pl. unci]	مِغْفَق [ج: مِغْفَق]	unicellular	وَحِيدُ الخَلِيَّة
uncus corporis TA	مِغْفَقُ جِسمِ الفِقرَةِ	unicellular gland	غُدَّةٌ وَحِيدَةُ الخَلِيَّة
uncus gyri fornicati	مِغْفَقُ التَّلْفِيْفِ القَبْرِيّ	unicornous	وَحِيدُ القَرْن
uncus gyri hippocampi	مِغْفَقُ التَّلْفِيْفِ الحُصِينِيّ	unicuspid, unicuspidate	وَحِيدُ الشَّرْفَةِ [أسنان]
uncus gyri parahippocampi	مِغْفَقُ التَّلْفِيْفِ المُجاوِرِ للحُصِينِ	unilaminar	أَحَادِيّ الطَّبَقَةِ
uncus of hamate bone (hamulus ossis hamati)	مِغْفَقُ العَظْمِ الكُلايِيّ	unilateral	وَحِيدُ الجَانِبِ
underhorn (cornu inferius ventriculi lateralis)	القُرْنُ الشُّفْلِيّ لِلْبَطِينِ الجَانِبِيّ	unilobar	وَحِيدُ الفَصِّ
ungual	ظُفْرِيّ	unilocular	وَحِيدُ المَسْكَنِ
ungual process of third phalanx of foot (tuberositas phalangis distalis pedis)	النَّاتِئُ الظُّفْرِيّ لِلسُّلايِمَةِ الثَّالِيَةِ فِي القَدَمِ (الأُخْدُوْبَةُ السُّلايِمِيَّة القَدِيمِيَّة القاصِيَّة)	unilocular joint	مَفْصِلٌ وَحِيدُ المَسْكَنِ
ungual tuberosity	الأُخْدُوْبَةُ الظُّفْرِيَّة	unipennate	أَحَادِيّ الوَتَر
		unipennate muscle	الْمُضَلَّةُ الأَحَادِيَّةُ الوَتَر
		uniseptate	وَحِيدُ الحَاجِزِ
		unitary muscle	عَضَلَةٌ وَحْدَوِيَّة
		unmyelinated	لَا مَيَالِينِي
		unmyelinated nerve	عَصَبٌ لَا مَيَالِينِي
		upper	عُلْوِيّ
		upper extremity	الطَّرْفُ العُلْوِيّ
		upper jaw (maxilla)	الفَكُّ العُلْوِيّ
		upper limb (membrum superius)	الطَّرْفُ العُلْوِيّ
		upper limb girdle	جِزَامُ الطَّرْفِ العُلْوِيّ
		upper lip (labium superius oris)	الشَّفَةُ العُلْوِيَّة

upper pole of kidney	القُطْبُ العُلْوِيُّ للكُلْيَةِ
upper pole of testis	القُطْبُ العُلْوِيُّ للخصية
upper tympanion	الطَبَيْكِيُّ العُلْوِيَّة
urachus	مُرَيْطَاء
urachus fold (plica umbilicalis mediana)	طَيَّة
	الْمُرَيْطَاء (الثنية الناصفة للسرّة)
uranal	حَنَكِيّ
uranal angle	الزَاوِيَةُ الحَنَكِيَّة
uraniscus	الحَنَك
uretal (ureteral)	حَالِيّ
ureter	حَالِب
ureteral	حَالِيّ
ureteral artery	الشَّرْيَانُ الحَالِيّ
ureteral cone	المَخْرُوطُ الحَالِيّ
ureteral valve	الصَّمَامُ الحَالِيّ
ureteric	حَالِيّ
ureteric bridge (Bell's muscle)	الجِسْرُ الحَالِيّ (عَضَلَةُ بِل)
	(بِل)
ureteric bud	بُرْعَمُ حَالِيّ
ureteric plexus (plexus uretericus TA)	الضَّفِيرَةُ
	الحَالِيَّة
ureterocervical	حَالِيّ عُنُقِيّ
ureteropelvic	حَالِيّ حَوْضِيّ
ureteropelvic junction	المَوْصِلُ الحَالِيّ الحَوْضِيّ
ureterostoma	فَتْحَةُ الحَالِبِ المَثَانِيَّة
ureterotrigonal complex (ureterotrigonal junction)	المُعَقَّدُ الحَالِيّ المَثَلِيّ (الاتِّصَالُ الحَالِيّ المَثَلِيّ)
ureterovesical	حَالِيّ مَثَانِيّ
ureterovesical junction	المَوْصِلُ الحَالِيّ المَثَانِيّ
urethra	إِخْلِيل
urethra muliebris	إِخْلِيلُ الأُنْثَى
urethra virilis	إِخْلِيلُ الذَّكَر
urethral	إِخْلِيلِيّ
urethral artery	الشَّرْيَانُ الإِخْلِيلِيّ
urethral carina of vagina	المُؤْجُوّ الإِخْلِيلِيّ
	لِلْمَهْزَلِ

urethral caruncle	اللَّحْمِيَّةُ الإِخْلِيلِيَّة
urethral lacunae	الجُزْأَتُ الإِخْلِيلِيَّة
urethral lacunae of Morgagni	جُزْأَتُ مَورْغَانِي
	الإِخْلِيلِيَّة (الجُزْأَتُ الإِخْلِيلِيَّةُ الذَّكَرِيَّة)
urethral papillae	حُلَيْمَاتُ الإِخْلِيل
urethral plate	الصَّفِيحَةُ الإِخْلِيلِيَّة
urethral ring	الحَلَقَةُ الإِخْلِيلِيَّة
urethral utricle	قُرْبِيَّةُ الإِخْلِيل
urethral valve	الصَّمَامُ الإِخْلِيلِيّ
urethrobular	إِخْلِيلِيّ بَصْلِيّ
urethropenile	إِخْلِيلِيّ قَضْبِيّ
urethroperineal	إِخْلِيلِيّ عِجَانِيّ
urethroperineoscrotal	إِخْلِيلِيّ عِجَانِيّ صَفْتِيّ
urethroprostatic	إِخْلِيلِيّ بَرُوسْتَاتِيّ
urethrorectal	إِخْلِيلِيّ مُسْتَقِيمِيّ
urethroscrotal	إِخْلِيلِيّ صَفْتِيّ



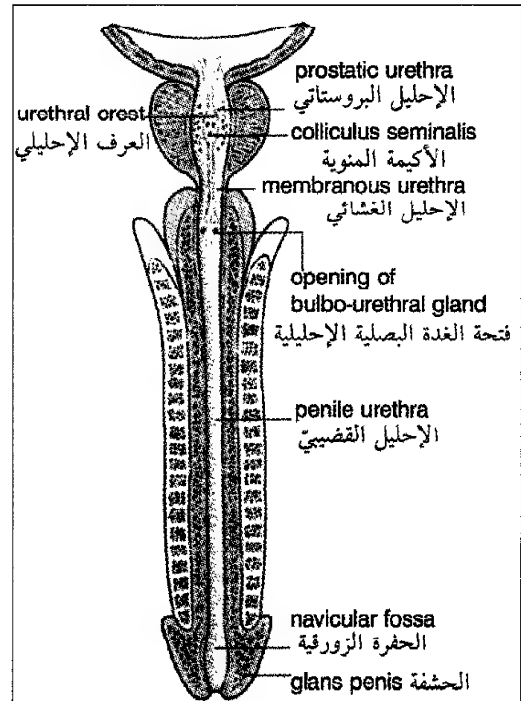

the posterior wall of the male urethra

إحليل الذكر - الجدار الخلفي

urethroureteral	إِخْلِيلِي حَالِي	uterine canal	الْقَنَاةُ الرَّجْمِيَّةُ (جَوْفُ الرَّجْم)
urethrovaginal	إِخْلِيلِي مَهْلِي	uterine cavity	جَوْفُ الرَّجْم
urinaccelerator	مُعَجِّلَةُ التَّبَوُّلِ (العَصَلَةُ البَصْلِيَّةُ الإسْفَنْجِيَّةُ)	uterine extremity of ovary	النِّهَائِيَّةُ الرَّجْمِيَّةُ لِلْمَبِيضِ
urinary	بَوْلِي	uterine horn	قَرْنٌ رَجْمِي
urinary apparatus	الْجِهَازُ الْبَوْلِي	uterine neck	عُنُقُ الرَّجْم
urinary bladder (vesica urinaria TA)	الْمَثَانَةُ	uterine opening of uterine tube (ostium uterinum tubae uterinae)	الْفُتْحَةُ الرَّجْمِيَّةُ لِلْبُوقِ (الْفُؤْهَةُ الرَّجْمِيَّةُ لِلْبُوقِ)
urinary canal	الْقَنَاةُ الْبَوْلِيَّةُ (فِي الْجَنِينِ)	uterine orifice of uterine tube	الْفُؤْهَةُ الرَّجْمِيَّةُ لِلْبُوقِ
urinary pore	مَسَمٌ بَوْلِي	uterine plexus	الضَّمْفِيرَةُ الرَّجْمِيَّةُ
urinary system	الْجِهَازُ الْبَوْلِي	uterine sacculation	تَكَثُّسٌ رَجْمِي
urinary tract	السَّبِيلُ الْبَوْلِي	uterine segment	قِطْعَةٌ رَجْمِيَّة
urinogenital, urinosexual	بَوْلِي تَنَاسُلِي	uterine tube	الْأُتْبُوبُ الرَّجْمِي (البوق)
urinous	بَوْلِي	uterine venography	تَصْوِيرُ الْأُورِدَةِ الرَّجْمِيَّةِ
urocyst, urocystitis	الْمَثَانَةُ	utero-	سَابِقَةٌ بِمَعْنَى رَجْمِي
urogenital	بَوْلِي تَنَاسُلِي	utero-ovarian	رَجْمِي مَبِيضِي
urogenital diaphragm	الْحِجَابُ الْبَوْلِي التَّنَاسُلِي	utero-ovarian ligament (ligamentum ovarii proprium)	الرِّبَاطُ الرَّجْمِي الْمَبِيضِي (الرِّبَاطُ الْمَبِيضِي)
urogenital fissure (rima pudendi)	الشَّقُّ الْبَوْلِي (مَشَقُّ الْفَرْجِ)		الْمَخْصُوصِ
urogenital membrane	الْغِشَاءُ الْبَوْلِي التَّنَاسُلِي	uteroabdominal pouch	الْجَيْبَةُ الرَّجْمِيَّةُ الْبَطْنِيَّةُ
urogenital papilla	الْحَلِيمَةُ الْبَوْلِيَّةُ التَّنَاسُلِيَّةُ	utero-cervical canal	قَنَاةُ عُنُقِ الرَّجْم
urogenital region	النَّاحِيَةُ التَّنَاسُلِيَّةُ الْبَوْلِيَّةُ	uteropelvic	رَجْمِي خَوْضِي
urogenital ridge	الْحَرَفُ الْبَوْلِي التَّنَاسُلِي	uterorectal	رَجْمِي مُسْتَقِيمِي
urogenital space (rima pudendi)	الْخَيْزُ الْبَوْلِي (مَشَقُّ الْفَرْجِ)	uterosacral	رَجْمِي عَجْزِي
urogenital system	الْجِهَازُ الْبَوْلِي التَّنَاسُلِي	uterosacral fold (plica rectouterina)	الطَّيَّةُ الرَّجْمِيَّةُ (التَّيَّةُ الْمُسْتَقِيمِيَّةُ الرَّجْمِيَّةُ)
urogenital tract	السَّبِيلُ الْبَوْلِي التَّنَاسُلِي	uterosacral ligament	الرِّبَاطُ الرَّجْمِي الْعَجْزِي
urogenital triangle	الْمُثَلَّثُ الْبَوْلِي التَّنَاسُلِي	uterotubal	رَجْمِي بُوتِي
urogenital trigone (diaphragma urogenitale)	الْمُثَلَّثُ الْبَوْلِي التَّنَاسُلِي (الْحِجَابُ الْبَوْلِي التَّنَاسُلِي)	uterovaginal	رَجْمِي مَهْلِي
urogenital tube	أُتْبُوبٌ بَوْلِي تَنَاسُلِي	utrovaginal plexus	الضَّمْفِيرَةُ الرَّجْمِيَّةُ الْمَهْلِيَّةُ
uropoietic system (organa urinaria)	الْجِهَازُ الْبَوْلِي	utero-vesical	رَجْمِي مَثَانِي
urorectal	بَوْلِي مُسْتَقِيمِي	utero-vesical pouch (excavatio vesicouterina)	الْجَيْبَةُ الرَّجْمِيَّةُ الْمَثَانِيَّةُ (الْجَيْفُ الْمَثَانِي الرَّجْمِي)
urorectal membrane	الْغِشَاءُ الْبَوْلِي الْمُسْتَقِيمِي	uterus [pl. uteri]	رَجْم [ج: أَرْحَام]
uteri [sing. uterus]	أَرْحَام [ف: رَجْم]	uterus acollis	رَجْمٌ عَدِيمُ الْعُنُقِ
uterine	رَجْمِي	utricle	قُرْبِيَّة
uterine angle	الزَاوِيَةُ الرَّجْمِيَّةُ		
uterine artery	الشَّرْيَانُ الرَّجْمِي		



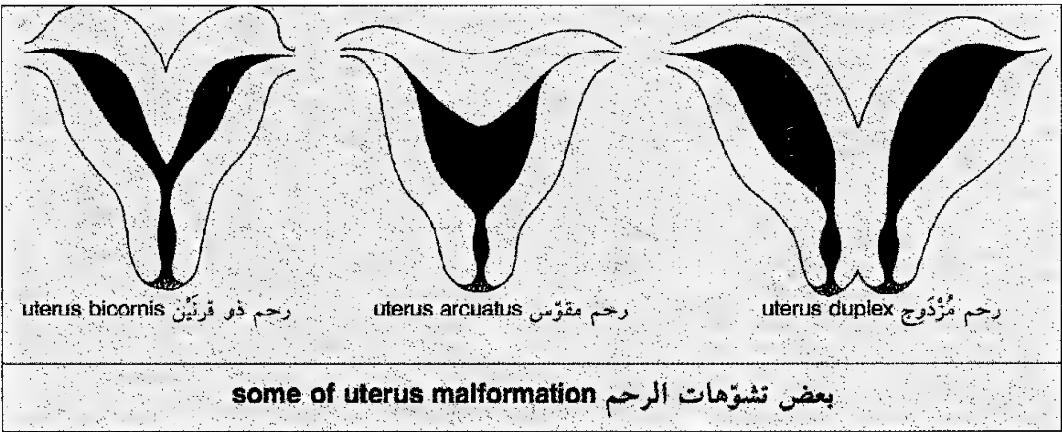

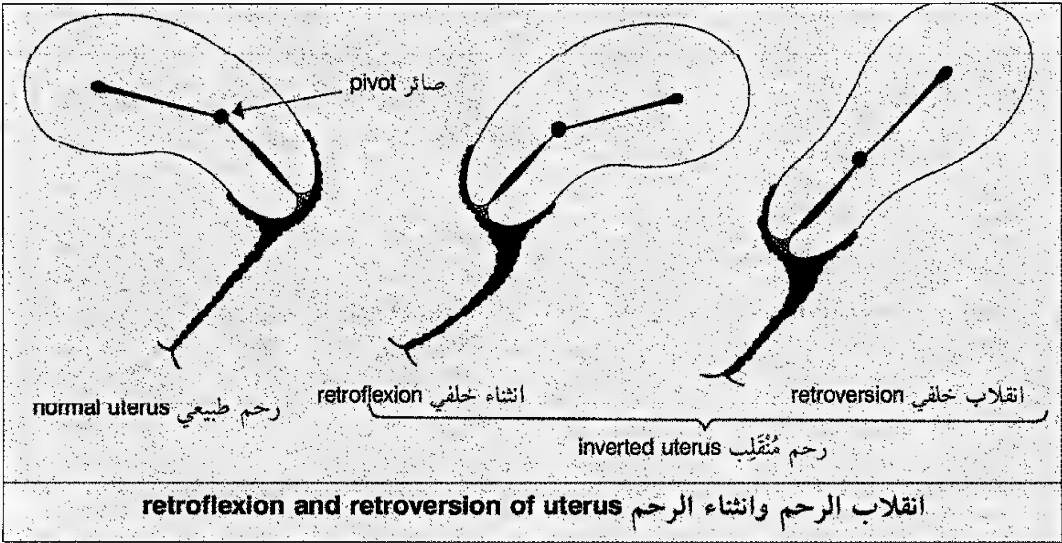

utricular	قُرْبِيّ
utricular nerve	عَصَبُ القُرْبِيَّةِ
utricular recess	الرَّدْبُ القُرْبِيّ
utriculi [sing. utriculus]	قُرْبِيَّات [ف: قُرْبِيَّة]
utriculoampullar	قُرْبِيّ أُمْبُولِيّ
utriculoampullar nerve	العَصَبُ القُرْبِيّ الأُمْبُولِيّ
utriculosaccular	قُرْبِيّ كَيْسِيّ
utriculosaccular canal	القَنَاةُ القُرْبِيَّةُ الكَيْسِيَّةُ
utriculosaccular duct	القَنَاةُ القُرْبِيَّةُ الكَيْسِيَّةُ
utriculus TA [pl. utriculi]	قُرْبِيَّة [ج: قُرْبِيَّات]
utriculus prostaticus TA	القُرْبِيَّةُ البروستاتيَّةُ
utriculus vestibuli	القُرْبِيَّةُ الدَّهْلِيْزِيَّةُ
uvea	الْبَعْسَةُ





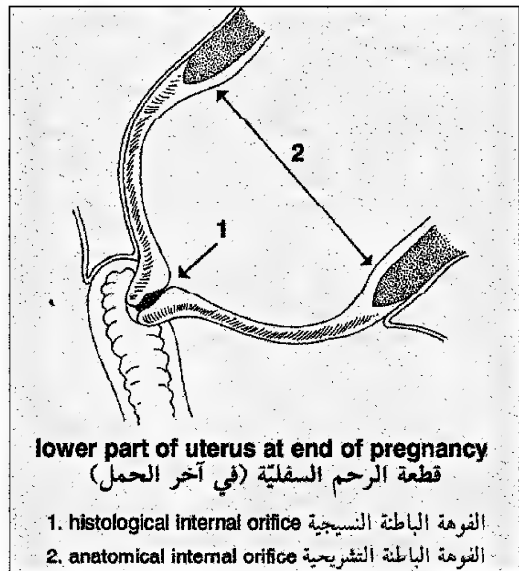

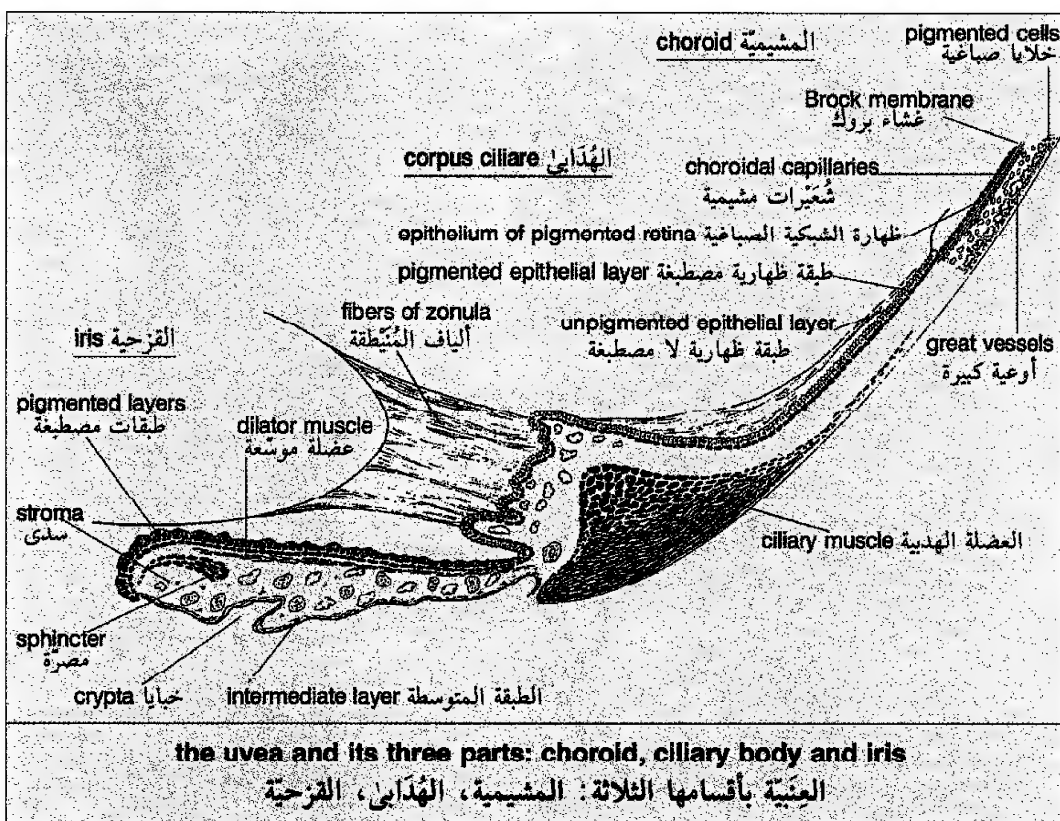

uveal

عَيْنِي

uveal coat (tunica vasculosa bulbi)	الغِلَاطَةُ العَيْنِيَّة
	(الغِلَاطَةُ الوَعَائِيَّةُ لِلْمُقَلَّة)
uveal framework (ligamentum pectinatum anguli)	هَيْكَلُ العَيْنِيَّةِ (الرِّبَاطُ المِشْطَوِيُّ لِلزَّائِيَّة)
iridocornealis	الْقَرْنِيَّةُ الْقَرْنِيَّةُ
uveal tract (tunica vasculosa bulbi TA)	السَّبِيلُ العَيْنِيَّ (الغِلَاطَةُ الوَعَائِيَّةُ لِلْمُقَلَّة)

uviform

عَيْنِي الشَّكْل

uvula TA [pl. uvulae]	لَهَاءُ [ج: لَهَوَات]
uvula cerebelli (uvula of cerebellum)	لَهَاءُ المُخَيِّج
uvula of bladder	لَهَاءُ المَثَانَةِ
uvula palatina TA (palatine uvula)	لَهَاءُ الحَنَكِ
uvula vermis TA	لَهَاءُ الدُّودَةِ
uvula vesicae TA	لَهَاءُ المَثَانَةِ
uvular, uvularis	لَهَوِيّ؛ لَهَاتِي

V

vacuolar	فَجْوِيّ
vacuolate	يَتَفَجَّى (بشكل فَجَوَات)
vadum	مَضْحَل (ارتفاع طفيف في قاع التلم المخي)
vagal	مُبْهَمِيّ
vagal autonomic system	الجهاز المُستَقْلِيّ المُبْهَمِيّ
vagal eminence	بَارِزَةُ المُبْهَم
vagin-	1. سابقة بمعنى المَهْبل 2. سابقة بمعنى الغُمد
vagina TA [pl. vaginae]	1. مَهْبل 2. غُمد [ج: أَغْمَاد]
vagina bulbi TA	غُمدُ المُقْلَة
vagina carotica fasciae cervicalis TA	الغُمدُ السِّبَاتِيّ
	لِلْفَاقَةِ الرَّقِيَّةِ
vagina communis musculorum flexorum TA	الغُمدُ المُشْتَرَكُ لِلْعَضَلَاتِ المُثَنِّيةِ
vagina externa nervi optici TA	الغُمدُ الظَّاهِرُ لِلْعَصَبِ البَصَرِيّ

vagina fibrosa tendinis TA	الغُمدُ اللَّيْفِيّ لِلْوَرْدِ
vagina interna nervi optici TA	الغُمدُ الغائرُ لِلْعَصَبِ البَصَرِيّ
vagina musculi recti abdominis TA	غُمدُ العَضَلَاتِ المُسْتَقِيمَةِ البَطْنِيَّةِ
vagina musculorum fibularium communis TA,	
vagina musculorum peroneorum communis TA	الغُمدُ المُشْتَرَكُ لِلْعَضَلَتَيْنِ الشَّطَوِيَّتَيْنِ
vagina pili	غُمدُ الشَّعْرَةِ (جُرَيْبُ شَعْرِيّ)
vagina processus styloidei	غُمدُ النَّاتِيءِ الإِبرِيّ
vagina synovialis communis musculorum flexorum TA, vagina synovialis communis musculorum flexorum TA	الغُمدُ الزَّلِيلِيّ المُشْتَرَكُ لِلْعَضَلَاتِ المُثَنِّيةِ
vagina synovialis intertubercularis TA	الغُمدُ الزَّلِيلِيّ بَيْنَ الحُدَيْتَيْنِ



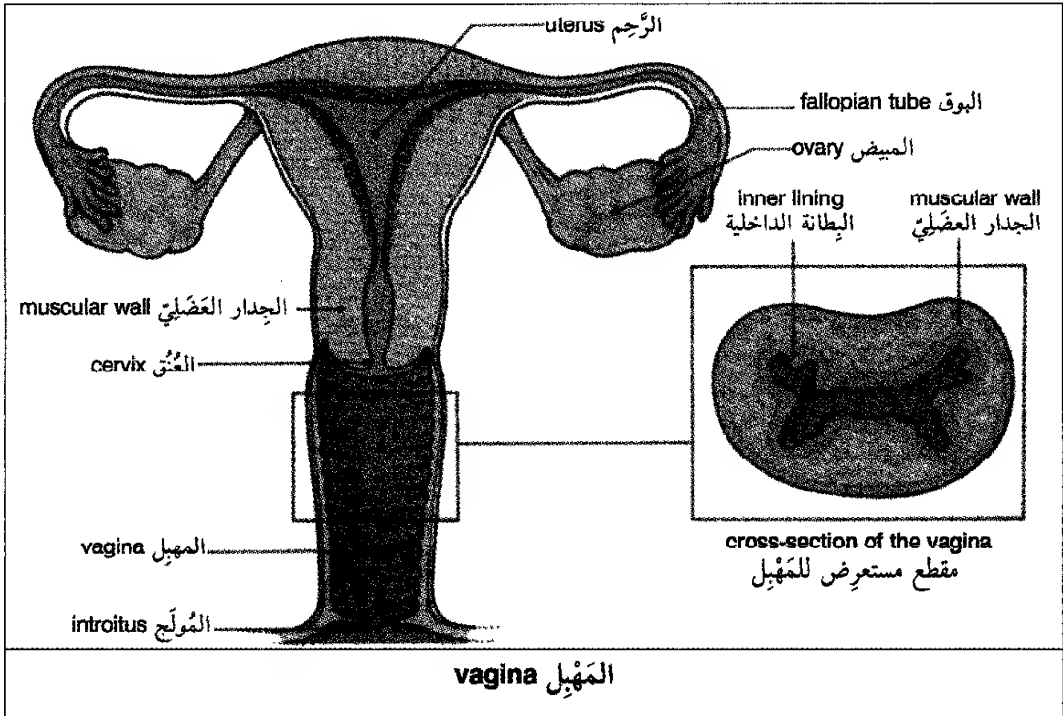

vagina synovialis musculi obliqui superioris TA
 العِمْدُ الرَّائِلِيُّ لِلْعَصَلَةِ الْمَائِلَةِ الْعُلْوِيَّةِ

vagina synovialis musculorum fibularium
 communis, vagina synovialis musculorum
 peroneorum communis العِمْدُ الْمُشْتَرَكُ لِلْعَصَلَتَيْنِ الشَّطَوِيَّتَيْنِ

vagina synovialis tendinis musculi flexoris carpi
 radialis العِمْدُ الرَّائِلِيُّ لَوَتَرِ الْعَصَلَةِ الْمُثَنِّيَةِ الْكُعْبَرِيَّةِ لِلرُّسْغِ

vagina synovialis tendinis musculi flexoris hallucis
 longi العِمْدُ الرَّائِلِيُّ لَوَتَرِ الْعَصَلَةِ الطَّوِيلَةِ الْمُثَنِّيَةِ لِإِبْهَامِ الْقَدَمِ

vagina synovialis tendinis musculi tibialis
 posterioris العِمْدُ الرَّائِلِيُّ لَوَتَرِ الْعَصَلَةِ الظَّنْبُوبِيَّةِ الْخَلْفِيَّةِ

vagina synovialis tendinis TA العِمْدُ الرَّائِلِيُّ لِلْوَتَرِ

vagina tendinis intertubercularis TA عِمْدُ الْوَتَرِ بَيْنَ الْحُدَيْيَتَيْنِ

vagina tendinis musculi extensoris carpi ulnaris
 TA عِمْدُ وَتَرِ الْعَصَلَةِ الْبَاسِطَةِ الرَّئِدِيَّةِ لِلرُّسْغِ

vagina tendinis musculi extensoris digiti minimi
 TA عِمْدُ وَتَرِ الْعَصَلَةِ الْبَاسِطَةِ لِخَنْصَرِ الْيَدِ

vagina tendinis musculi extensoris hallucis longi
 TA عِمْدُ وَتَرِ الْعَصَلَةِ الطَّوِيلَةِ الْبَاسِطَةِ لِإِبْهَامِ الْقَدَمِ

vagina tendinis musculi extensoris pollicis longi
 TA عِمْدُ وَتَرِ الْعَصَلَةِ الطَّوِيلَةِ الْبَاسِطَةِ لِإِبْهَامِ الْيَدِ

vagina tendinis musculi fibularis longi plantaris
 TA عِمْدُ وَتَرِ الْعَصَلَةِ الطَّوِيلَةِ الشَّطَوِيَّةِ الْأَخْمَصِيَّةِ

vagina tendinis musculi flexoris hallucis longi
 TA عِمْدُ وَتَرِ الْعَصَلَةِ الطَّوِيلَةِ الْمُثَنِّيَةِ لِإِبْهَامِ الْقَدَمِ

vagina tendinis musculi flexoris pollicis longi TA
 عِمْدُ وَتَرِ الْعَصَلَةِ الطَّوِيلَةِ الْمُثَنِّيَةِ لِإِبْهَامِ الْيَدِ

vagina tendinis musculi obliqui superioris TA
 عِمْدُ وَتَرِ الْعَصَلَةِ الْمَائِلَةِ الْعُلْوِيَّةِ

vagina tendinis musculi peronei longi plantaris
 TA عِمْدُ وَتَرِ الْعَصَلَةِ الشَّطَوِيَّةِ الْأَخْمَصِيَّةِ الطَّوِيلَةِ

vagina tendinis musculi tibialis anterioris TA عِمْدُ

وَتَرِ الْعَصَلَةِ الظَّنْبُوبِيَّةِ الْأَمَامِيَّةِ

vagina tendinis musculi tibialis posterioris TA
 عِمْدُ وَتَرِ الْعَصَلَةِ الظَّنْبُوبِيَّةِ الْخَلْفِيَّةِ

vagina tendinis TA عِمْدُ الْوَتَرِ

vagina tendinum musculorum abductoris longi et
 extensoris brevis pollicis TA العِمْدُ الْوَتَرِيُّ لِلْعَصَلَتَيْنِ الْمُبْعَدَةِ الطَّوِيلَةِ وَالْبَاسِطَةِ الْقَصِيرَةِ لِإِبْهَامِ الْيَدِ

vagina tendinum musculorum extensoris
 digitorum communis et extensoris indicis TA العِمْدُ الْوَتَرِيُّ لِلْعَصَلَتَيْنِ الْبَاسِطَةِ لِلْأَصَابِعِ وَالْبَاسِطَةِ لِلْسَّبَابَةِ

vagina tendinum musculorum extensoris
 digitorum et extensoris indicis TA العِمْدُ الْوَتَرِيُّ لِلْعَصَلَتَيْنِ الْبَاسِطَةِ لِلْأَصَابِعِ وَالْبَاسِطَةِ لِلْسَّبَابَةِ

vagina tendinum musculorum extensorum carpi
 radialis TA عِمْدُ وَتَرِ الْعَصَلَةِ الْبَاسِطَةِ الْكُعْبَرِيَّةِ لِلرُّسْغِ

vagina tendinum musculorum flexoris carpi
 radialis TA عِمْدُ وَتَرِ الْعَصَلَةِ الْمُثَنِّيَةِ الْكُعْبَرِيَّةِ لِلرُّسْغِ

vagina tendinum musculorum peroneorum
 communis العِمْدُ الْمُشْتَرَكُ لِلْعَصَلَاتِ الشَّطَوِيَّةِ

vagina vasorum TA العِمْدُ الْوِعَائِيُّ

vaginae [sing. vagina] **أَعْمَادُ** [ف: عَمْد]

vaginae fibrosae digitorum manus TA الْأَعْمَادُ اللَّيْفِيَّةُ لِأَصَابِعِ الْيَدِ

vaginae fibrosae digitorum pedis TA الْأَعْمَادُ اللَّيْنِيَّةُ لِأَصَابِعِ الْقَدَمِ

vaginae mucosae tendinum flexorum manus
 الْأَعْمَادُ الْمُخاطِيَّةُ لِلْأَوْتَارِ الْمُثَنِّيَةِ لِأَصَابِعِ الْيَدِ

vaginae mucosae tendinum digitorum pedis
 الْأَعْمَادُ السَّنَاعِيَّةُ لِلْأَوْتَارِ أَصَابِعِ الْقَدَمِ

vaginae nervi optici أَعْمَادُ الْعَصَبِ الْبَصَرِيِّ

vaginae synoviales TA الْأَعْمَادُ الرَّائِلِيَّةُ

vaginae synoviales digitorum manus TA الْأَعْمَادُ الرَّائِلِيَّةُ لِأَصَابِعِ الْيَدِ

vaginae synoviales digitorum pedis TA الْأَعْمَادُ الرَّائِلِيَّةُ لِأَصَابِعِ الْقَدَمِ

vaginae synoviales tendinum digitorum manus	الأغماء الزليلية لأوتار أصابع اليد	vaginal plexus	الضميرة المهبلية
vaginae synoviales tendinum digitorum pedis	الأغماء الزليلية لأوتار أصابع القدم	vaginal sac	كيس المهبل
vaginae tendinum digitorum manus TA	أغماء أوتار أصابع اليد	vaginal synovial membrane	الغشاء الزليلي للغمدة
vaginae tendinum digitorum pedis TA	أغماء أوتار أصابع القدم	vaginal triangle	المثلث المهبل
vaginae tendinum musculi extensoris digitorum	أغماء أوتار العضلة الطويلة الباسطة	vaginate, vaginiferous	مغمّد
pedis longi TA	أغماء أوتار العضلة الطويلة لأصابع القدم	vaginiform	غمدي الشكل
vaginae tendinum musculi flexoris digitorum longi	أغماء أوتار العضلة الطويلة المثنية لأصابع القدم	vaginoabdominal	مهبلي بطني
TA		vaginolabial	مهبلي شفري
vaginal	1. مهبلي 2. غمدي	vaginoperineal	مهبلي عجان
		vaginoperitoneal	مهبلي صفاقي
		vaginosesical	مهبلي مثاني
		vagoglossopharyngeal nucleus	النواة المبهمية اللسانية
			البلعومية
		vagotomy	قطع المبهم



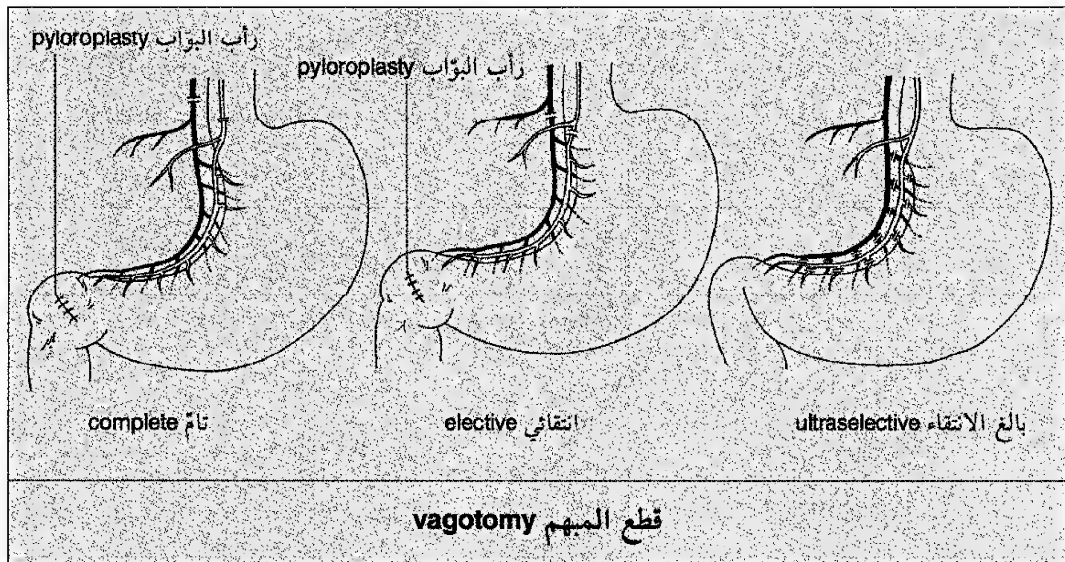

vaginal artery	الشريان المهبلي	vagovagal	مبهبي مبهبي
vaginal bulb	بصلة المهبل	vagrant	منكفل
vaginal canal	قناة المهبل	vagus	المبهم (العصب القحفي العاشر)
vaginal coat of testis (tunica vaginalis testis)	الغلاثة	vagus arca	باحة المبهم
	الغمديّة للخصية	vagus nerve	العصب المبهم
vaginal nerve	المصب المهبلي	valgoid	أزوح
vaginal orifice	فوهة المهبل	vallecula TA [pl. valleculae]	أحدود [ج: أحادي]
vaginal part of cervix	الجزء المهبلية لعنق الرحم	vallecula cerebelli TA	أحدود المخين

vallecula cerebri lateralis (fossa lateralis cerebri)

الأخدود الجانبي للمخ (الحفرة الجانبية للمخ)

vallecula epiglottica TA الأخدود المزمار

vallecula for petrosal ganglion (fossula petrosa)

أخدود العقدة الصخرية (الحفرة الصخرية)

vallecula ovata (fossa vesicae biliaris) الأخدود

اليصوي (الحفرة المرارية)

vallecula sylvii (fossa lateralis cerebri) الأخدود

سلفيوس (الحفرة الجانبية للمخ)

vallecula unguis (sulcus matricis unguis) الأخدود

الظفري (الثلم المقريبي للظفر)

vallecular

أخدودي

valley

أخدود

valley of cerebellum (vallecula cerebelli) الأخدود

المخين

vallis (vallecula cerebelli)

أخدود المخين

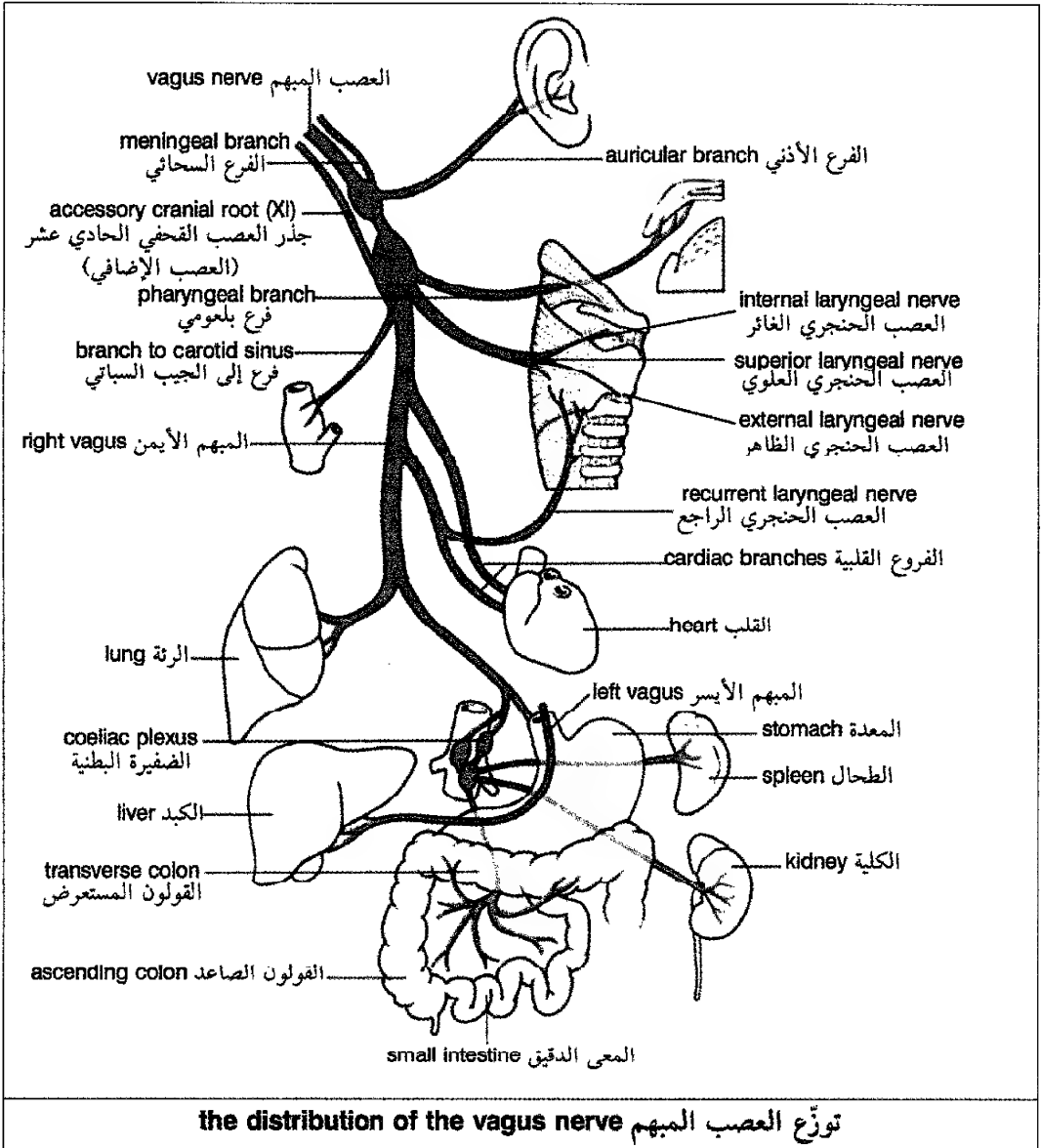

vallum TA [إِسْأَرَة :ج: أَسْأَرَات]
 vallum unguis TA (naill wall) الإِسْأَرَة الطُّفْرِيَّة (جِدَارُ الطُّفْرِ)

Valsalva's zone (lamina basilaris ductus cochlearis)
 مِئْطَقَة فَالْسَالْفَا (الصَّيْبَحَة القَاعِيَّة لِلقَنَاةِ القُرْوَعيَّة)

valva TA [pl. valvae] صِمَام [ج: صِمَامَات]
 valva aortae TA الصِّمَامُ الأَبْهَرِي
 valva atrioventricularis dextra TA الصِّمَامُ الأُذِينِي البُطْنِي الأيمن
 valva atrioventricularis sinistra TA الصِّمَامُ الأُذِينِي البُطْنِي الأيسر
 valva ilealis TA الصِّمَامُ اللَّفَافِي
 valva ileocecalis TA الصِّمَامُ اللَّفَافِي الأَعْوَرِي
 valva mitralis TA الصِّمَامُ المِثْرَالِي
 valva pulmonaris الصِّمَامُ الرُّقْوِي
 valva sinus venosi صِمَامُ الجَيْبِ الوَرِيدِي
 valva tricuspidalis الصِّمَامُ الثَّلَاثِي الشَّرْف
 valva trunci pulmonalis TA صِمَامُ الجِذْعِ الرُّقْوِي
 valvae [sing. valva] صِمَامَات [ف: صِمَام]

valval valvar, valvate صِمَامِي
 valve صِمَام
 valve of aorta (aortic valve) الصِّمَامُ الأَبْهَرِي
 valve of colon (valva ileocaecalis) صِمَامُ قَوْلُونِي (الصِّمَامُ اللَّفَافِي الأَعْوَرِي)
 valve of coronary sinus (صِمَامُ الجَيْبِ التَّاجِي) الصِّمَامُ التَّاجِي
 valve of foramen ovale (valvula foraminis ovalis) صِمَامُ الثَّقْبَةِ البَيْضِيَّة
 valve of inferior vena cava صِمَامُ الوَرِيدِ الأَجْوَفِ السُّفْلِي
 valve of Macalister (valva ileocaecalis) صِمَامُ مَآكَالِيسْتَر (الصِّمَامُ اللَّفَافِي الأَعْوَرِي)
 valve of navicular fossa (في) صِمَامُ الحُفْرَةِ الزُّورِيَّة (الاحليل)
 valve of pulmonary trunk صِمَامُ الجِذْعِ الرُّقْوِي
 valve of Sylvius (valvula venae cavae inferioris) صِمَامُ سِيلْفِيوس (صِمَامُ الوَرِيدِ الأَجْوَفِ السُّفْلِي)
 valve of Tulpus (valva ileocaecalis) صِمَامُ تُولِيبُوس

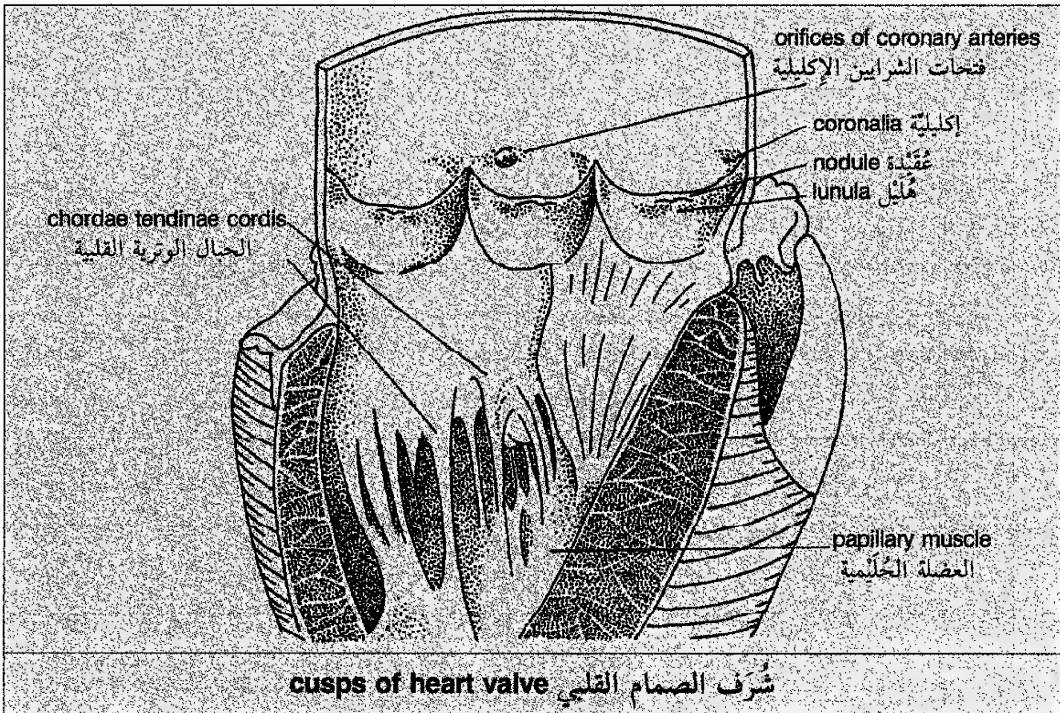

valve of Varolius (valva ileacaecalis)	صِمَامُ فارولِيوس (الصَّمَامُ اللَّفَافِي الْأَعْوَرِي)
valve of vein (valvula venosa)	صِمَامُ وَرِيدِي (الصَّمَامُ اللَّفَافِي الْأَعْوَرِي)
valve of vermiform appendix	صِمَامُ الزَّائِدَةِ الدُّودِيَّةِ
valve of Vieussens (velum medulae superius)	صِمَامُ فيوسَّانس (الشَّرَافُ النُّخَاعِي الْعُلَوِي)
valved	ذُو صِمَامَات
valveless	عَدِيمُ الصَّمَامَات
valviform	صِمَامِي الشَّكْلِ
valvula [pl. valvulae]	1. صِمَام [ج: صِمَامَات] 2. شُرْفَة [ج: شُرَف شُرَفَات]
valvula coli	الصَّمَامُ الْقَوْلُونِي
valvula foraminis ovalis TA	صِمَامُ الثَّقْبَةِ الْبَيْضِيَّةِ
valvula fossa navicularis TA	صِمَامُ الْحُقْرَةِ الزُّورَقِيَّةِ (في الإحليل)
valvula ileocolica	الصَّمَامُ اللَّفَافِي الْأَعْوَرِي
valvula lymphaticum TA	صِمَامُ لُفْغِي
valvula mitralis	الصَّمَامُ الْمُتْرَالِي
valvula processus vermiformis	صِمَامُ الزَّائِدَةِ الدُّودِيَّةِ
valvula pylori	صِمَامُ الْبَوَابِ
valvula semilunaris anterior arteriae pulmonalis	الشُّرْفَةُ الْهَلَالِيَّةُ الْأَمَامِيَّةُ لِلشَّرْيَانِ الرُّتَوِي
valvula semilunaris anterior trunci pulmonalis TA	الشُّرْفَةُ الْهَلَالِيَّةُ الْأَمَامِيَّةُ لِلجَذْعِ الرُّتَوِي
valvula semilunaris dextra aortae TA	الشُّرْفَةُ الْهَلَالِيَّةُ الْيُمْنَى لِلصَّمَامِ الْأَبْهَرِي (لِلصَّمَامِ الْأَبْهَرِي)
valvula semilunaris dextra arteriae pulmonalis	الشُّرْفَةُ الْهَلَالِيَّةُ الْيُمْنَى لِلشَّرْيَانِ الرُّتَوِي
valvula semilunaris dextra trunci pulmonalis TA	الشُّرْفَةُ الْهَلَالِيَّةُ الْيُمْنَى لِلجَذْعِ الرُّتَوِي
valvula semilunaris posterior aortae TA	الشُّرْفَةُ الْهَلَالِيَّةُ الْخَلْفِيَّةُ لِلصَّمَامِ الْأَبْهَرِي
valvula semilunaris sinistra aortae TA	الشُّرْفَةُ الْهَلَالِيَّةُ الْيُسْرَى لِلصَّمَامِ الْأَبْهَرِي
valvula semilunaris sinistra arteriae pulmonalis	

valvula semilunaris sinistra trunci pulmonalis TA	الشُّرْفَةُ الْهَلَالِيَّةُ الْيُسْرَى لِلشَّرْيَانِ الرُّتَوِي
valvula tricuspidalis	الصَّمَامُ الثَّلَاثِي الشَّرَفِ (الصَّمَامُ الْأَذْيَبِيُّ الْبَطْنِيُّ الْأَيْمَنُ)
valvula venosa TA	صِمَامُ وَرِيدِي
valvula vestibuli	صِمَامُ دِهْلِيَزِي
valvulae [sing. valvula]	1. صِمَامِي 2. صِمَامَات [ف: صِمَامَات] 3. شُرَف [ف: شُرْفَة]
valvulae anales TA	الصَّمَامَاتُ الشَّرَجِيَّةُ
valvulae semilunares arteriae pulmonalis	الشُّرَفُ الْهَلَالِيَّةُ لِلشَّرْيَانِ الرُّتَوِي
valvular	صِمَامِي
valvulate	ذُو صِمَامَات
valvule	1. صِمَام 2. شُرْفَة
valvulectomy	إِسْتِثْصَالُ الصِمَامِ
van Helmont's mirror (centrum tendineum)	مِرْآةُ فَاَن هِيلْمُونْت (الْمَرْكَزُ الْوَتَرِي)
Van Hoorne's canal (ductus thoracicus TA)	قَنَاةُ فَاَن هُورِن (القَنَاةُ الصَّدْرِيَّةُ)
varicose	ذَوَالِي
varicose vein	وَرِيدٌ ذَوَالِي
vas [pl. vasa]	وِعَاء [ج: أَوْعِيَة]
vas aberrans	وِعَاءٌ رَانِعٌ
vas aberrans of Roth	الْوِعَاءُ الرَّائِعُ الْمَسْهُوبُ لِرُوث
vas afferens glomeruli TA	الْوِعَاءُ الْكُتَيْبِيُّ الْوَارِدُ
vas anastomoticum TA	وِعَاءٌ تَفَاعُرِي
vas capillare TA	وِعَاءٌ شُعْبَرِي
vas collaterale TA	وِعَاءٌ رَادِفٌ
vas corona	الْإِكْتِلِيلُ الْوِعَائِي
vas deferens	الْأَسْهَرُ (القَنَاةُ النَّاظِلَةُ لِلْمَنِي)
vas efferens glomeruli TA	الْوِعَاءُ الْكُتَيْبِيُّ الْخَارِجُ
vas lymphaticum TA	وِعَاءٌ لُفْغِي
vas prominens ductus cochlearis TA	وِعَاءٌ شَامِخَةٌ الْقَنَاةُ الْقَوَاقِيَّةُ
vas sinusoideum TA	وِعَاءٌ سِيْنُوَيْدِي

vas spirale TA	وعاء حلزوني
vasa [sing. vas]	أوعية [ف: وعاء]
vasa aberrantis hepatis	الأوعية الكبدية الزائغة
vasa afferentia	الأوعية الواردة
vasa afferentia lymphoglandulae, vasa afferentia nodi lymphatici TA	الأوعية الواردة للعقد اللمفية
vasa auris internae TA	أوعية الأذن الداخلية
vasa brevia	الأوعية القصيرة (في المعدة)
vasa efferentia	الأوعية الصادرة
vasa efferentia lymphoglandulae, vasa efferentia nodi lymphatici TA	الأوعية الصادرة عن العقد اللمفية
vasa lymphatica TA	الأوعية اللمفية
vasa lymphatica profunda TA	الأوعية اللمفية العميقة
vasa lymphatica superficialia TA	الأوعية اللمفية السطحية
vasa lymphocapillare TA	الأوعية اللمفية الشعيرية
vasa nervorum	أوعية الأعصاب
vasa praevia	أوعية متقدمة (على الجنين عند ولادته)

vasa recta TA	الأوعية المستقيمة (في الكلية)
vasa sanguinea integumenti communis	الأوعية الدموية المشتركة للجلد
vasa sanguinea retinae TA	الأوعية الدموية للشبكية
vasa vasorum TA	أوعية الأوعية
vascular	وعائي
vascular bud	برعم وعائي
vascular canal	قناة وعائية
vascular cecal fold	الطية الوعائية الأعمورية
vascular center	مركز وعائي
vascular circle of optic nerve	الدائرة الوعائية للعصب البصري
vascular coat of pharynx	الغلالة الوعائية للبلعوم
vascular coat of stomach	الغلالة الوعائية للمعدة
vascular coat of viscera	الغلالة الوعائية للأعضاء
vascular gland (. glomus 2. hemal node)	عقدة وعائية (1. عُقدة دموية)
vascular lamina of choroid	الصفيحة الوعائية للمبشيمة



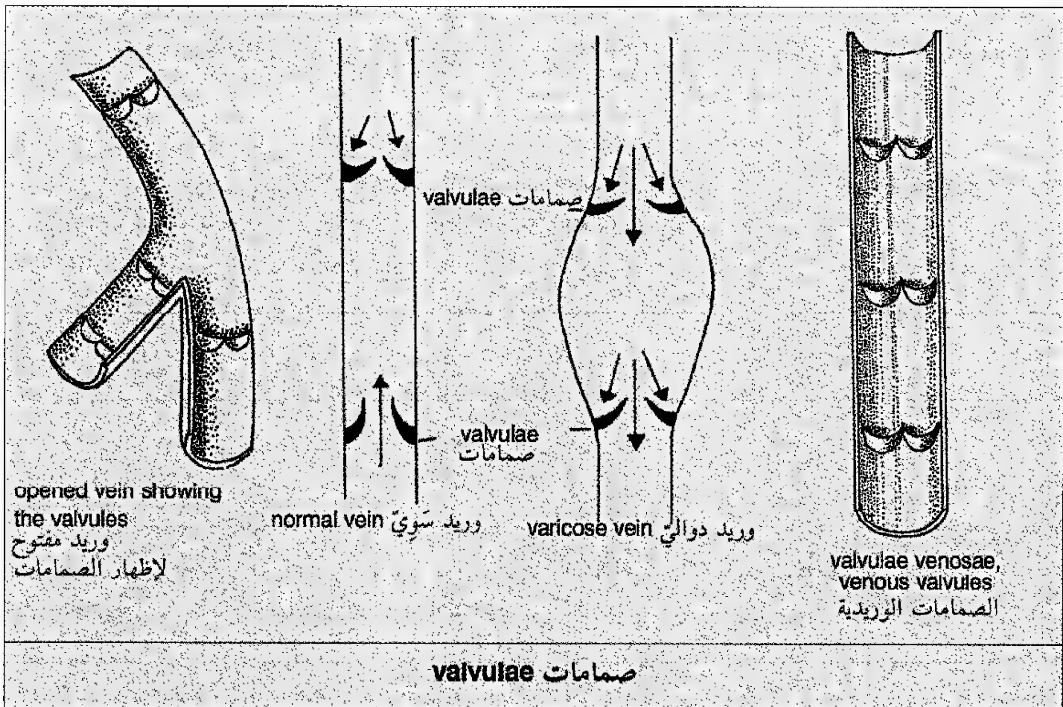

vascular lamina of stomach (tela submucosa gastris)	الصفائحَة الوعائِيَّة للمَعْدَة (النَّسِجَةُ تَحْتَ المُخاطِيَّة لِلْمَعْدَة)	الْوَرِيدُ الرَّأْسِيَّ الإِضَافِيَّ	accessory cephalic vein
vascular layer of choroid	الطَّبَقَةُ الوِعَائِيَّةُ لِلْمَشِيوِيَّة	الْوَرِيدُ الكَافِلِيَّ الإِضَافِيَّ	accessory cephalic vein
vascular membrane of viscera (tela submucosa)	الغِشاءُ الوِعَائِيَّ لِلْأَحْشَاءِ (النَّسِجَةُ تَحْتَ المُخاطِيَّة)	الْوَرِيدُ رَدْفُ الْفَرْدِ الإِضَافِيَّ	accessory hemiazygos vein
vascular nerve	عَصَبٌ وِعَائِيَّ	الْوَرِيدُ الصَّافِيَّ الإِضَافِيَّ	accessory saphenous vein
vascular papilla	حُلْمَةٌ وِعَائِيَّة	الْوَرِيدُ الْفَقْرِيَّ الإِضَافِيَّ	accessory vertebral vein
vascular plexus	الضَّفِيرَةُ الوِعَائِيَّة	وَرِيدٌ مُرَافِقٌ	accompanying vein
vascular ring	حَلَقَةٌ وِعَائِيَّة	الْوَرِيدُ المُرَافِقُ لِلْعَصَبِ تَحْتَ اللِّسَانِ	accompanying vein of hypoglossal nerve
vascular system	جُمْلَةُ وِعَائِيَّةٍ؛ الْجِهَازُ الوِعَائِيَّ	الأَوْرِدَةُ الْكُظْرِيَّة	adrenal veins
vascular tree	الشَّجَرَةُ الوِعَائِيَّة	أَوْرِدَةٌ وَارِدَةٌ	afferent veins
vascular zone	الْمِنْطَقَةُ الوِعَائِيَّة	الأَوْرِدَةُ السَّفَائِيَّة	allantoic veins
vasculature	الجُمْلَةُ الوِعَائِيَّة	الْوَرِيدُ الزَّاوِيَّ	angular vein
vasoconstrictor	مُقَبِّضٌ لِلْأَوْعِيَّة	الْوَرِيدُ الْوَرِيدِيَّ (venae brachiocephalicae)	anonymous veins
vasoconstrictor center	مَرَكَزُ مُقَبِّضٍ لِلْأَوْعِيَّة	الْوَرِيدَانِ اللَّاسْمَيَّانِ (الْوَرِيدَانِ الْعَضْبِيَّانِ الرَّأْسِيَّانِ)	anonym veins
vasoconstrictor nerve	عَصَبٌ مُقَبِّضٌ لِلْأَوْعِيَّة	الأَوْرِدَةُ الأُذُنِيَّةُ الأَمَامِيَّة	anterior auricular veins
vasodilator	مُوسِّعٌ لِلْأَوْعِيَّة	الْوَرِيدُ الْقَلْبِيَّ الأَمَامِيَّ	anterior cardiac veins
vasodilator center	مَرَكَزُ مُوسِّعٍ لِلْأَوْعِيَّة	الْوَرِيدُ الْمُخَيَّ الأَمَامِيَّ	anterior cerebral vein
vasodilator nerve	عَصَبٌ مُوسِّعٌ لِلْأَوْعِيَّة	الْوَرِيدُ الْوَجْهِيَّ الأَمَامِيَّ	anterior facial vein
vasomotor	مُحَرِّكٌ لِلْأَوْعِيَّة	الْوَرِيدُ الْهَرْدِيَّ الأَمَامِيَّ الأَفْقِيَّ (القَوْسُ الْوَرِيدِيَّةُ juguli)	anterior horizontal jugular vein (arcus venosus)
vasomotor nerve	عَصَبٌ مُحَرِّكٌ لِلْأَوْعِيَّة	الْوَرِيدُ الْوَدَاجِيَّ الأَمَامِيَّ	anterior jugular vein
vasomotor system	الْجِهَازُ الْمُحَرِّكُ لِلْأَوْعِيَّة	الأَوْرِدَةُ الْوَرِيدِيَّةُ الأَمَامِيَّة	anterior intercostal veins
vasosensory nerve	عَصَبٌ حِسِّيٌّ وِعَائِيَّ	الْوَرِيدُ الْوَدَاجِيَّ الأَمَامِيَّ	anterior jugular vein
vastus	(الْمُضَلَّةُ) الْمُتَشِعَّة	الأَوْرِدَةُ الشَّفْرِيَّةُ الأَمَامِيَّة	anterior labial veins
vastus lateralis	الْعِضَلَةُ الْمُتَشِعَّةُ الْوَحْشِيَّة	الأَوْرِدَةُ التَّكْفِيَّةُ الأَمَامِيَّة	anterior parotid veins
vastus medialis	الْعِضَلَةُ الْمُتَشِعَّةُ الْإِنْسِيَّة	الأَوْرِدَةُ الصَّفِينِيَّةُ الأَمَامِيَّة	anterior scrotal veins
vault	قَبْوٌ	الأَوْرِدَةُ الظَّنْبُوبِيَّةُ الأَمَامِيَّة	anterior tibial veins
vault of pharynx	قَبْوُ الْبُلْعُومِ	الْوَرِيدُ الْفَقْرِيَّ الأَمَامِيَّ	anterior vertebral vein
vaulted	مُقَبَّيٌّ	الْوَرِيدُ الزَّاوِيَّ	appendicular vein
VC (vital capacity)	مَخْضَرُ السَّعَةِ الْحَيَوِيَّة	أَوْرِدَةُ الْخِلْطِ الْمَائِيَّ	aqueous veins
vegetal hemisphere	نِصْفُ الْكُرَّةِ النَّبَاتِيَّ	الأَوْرِدَةُ (الأَوْرِدَةُ الْمُقَوَّسَةُ الْكُلُوبِيَّةُ)	arciform veins (arcuate veins of kidney)
vegetative layer (entoderm)	الطَّبَقَةُ النَّاتِيَّةُ (الأَدِيمُ الْبَاطِنُ)	الْوَرِيدُ الشَّرْيَانِيَّ (truncus pulmonalis)	arterial vein
vein	وَرِيدٌ [ج: أَوْرِدَةٌ]	(الْجَذْعُ الرَّئَوِيَّ)	arterial vein of Socmmring (vena portae)
accessory basilar vein	الْوَرِيدُ الْقَاعِيَّ الإِضَافِيَّ		

hepatis) الوريد الشرياني المسنوب لسومرنغ (وريد الباب)	central veins of hepatic lobules (central veins of liver) الأوردة المركزية للفضيات الكبديّة (الأوردة المركزيّة للكبد)
ascending lumbar vein الوريد القطني الصاعد	cephalic vein الوريد الكافلي؛ القيفال
ascending veins of Rosenthal (venae cerebri inferiores) أوردة روزنتال الصاعدة (الأوردة المخيئة السفليّة)	cerebral veins الأوردة المخيئة
Ascher's veins (aqueous veins) أوردة آشر (أوردة الخلط المائي)	cerebral veins internal الوريد المخي الغائر
atrial veins of the heart الأوردة الأذينيّة للقلب	cervical veins transverse الأوردة الرقيّة المستعرضة
atrioventricular veins of the heart الأوردة الأذينيّة البطينيّة للقلب	choroid vein الوريد المشيموي
avalvular veins أوردة لاصماميّة	ciliary veins الأوردة الهدبيّة
axillary vein الوريد الإبطي	collecting vein وريد جامع
azygos vein الوريد الفرد	common digital veins of foot الأوردة الأصليّة لأصابع القدم
basal vein الوريد القاعدي	common facial vein الوريد الوجهيّ الأضلي
basilic vein الوريد البازلي؛ الباسيلي	common iliac vein الوريد الحرقفيّ الأضلي
basivertebral veins الأوردة القاعديّة الفقرية	conjunctival veins الأوردة المتّجميّة
brachial veins الأوردة العضديّة	costoaxillary veins الأوردة الضلعيّة الإبطيّة
brachiocephalic veins الأوردة العضديّة الرأسيّة	cutaneous vein وريد جلدي
Breschert's veins (venae diploicae) أوردة بريشيرت (أوردة خلال اللوحتين)	cystic vein الوريد المراري
bronchial veins الأوردة القصبيّة	deep cervical vein الوريد الرقي العميق
Browning's vein وريد براونينغ (القسم العلوي من الوريد الشاخري السفلي)	deep circumflex iliac vein الوريد المتعطّل الحرقفيّ العميق
buccal veins الأوردة الشدقيّة	deep dorsal vein of clitoris الوريد المسيق الظهريّ للظفر
Burow's vein وريد بيرو (ينضم لوريد الباب)	deep dorsal veins of penis الأوردة العميقة الظهريّة للقضيب
capillary veins شعيرات وريديّة	deep facial vein الوريد الوجهيّ العميق
capsular vein وريد وحفظي	deep femoral vein الوريد الفخذيّ العميق
cardiac veins الأوردة القليّة	deep lingual vein الوريد اللسانيّ العميق
cardiac veins smallest الأوردة القليّة الصغرى	deep temporal veins الأوردة الصدغيّة العميقة
cardinal veins الأوردة الرأسيّة	deep veins of clitoris أوردة البظر العميقة
cavernous veins of penis الأوردة الكهفيّة للقضيب	deep veins of inferior member الأوردة العميقة للطرف السفلي
central vein الوريد المركزيّ	deep veins of penis أوردة القضيب العميقة
central vein of retina الوريد المركزيّ للشبكية	deep veins of thigh أوردة الفخذ العميقة
central vein of suprarenal gland الوريد المركزيّ لغدة الكظر	deep veins of tongue أوردة اللسان العميقة
	diploic veins الأوردة خلال اللوحتين

dorsal digital veins of foot	الأوردة الظهرانية لأصابع القدم	femoropopliteal vein	الوريد الفخذي المأبضي
dorsal interosseous metacarpal veins	الأوردة الظهرانية بين العظام السعوية	fibular veins	الأوردة الشظوية
dorsal interosseous veins of foot	الأوردة الظهرانية بين عظام القدم	frontal diploic vein	الوريد الجبهي خلال اللوحتين
dorsal lingual veins	الوريد الظهري للسان	frontal veins	الأوردة الجبهية
dorsal metacarpal veins	الأوردة السعوية الظهرانية	Galen's veins (1. venae cerebri internae 2. venae cerebri magna)	أوردة جالينوس (1. الأوردة المخية الباطنة 2. الأوردة المخية الكبيرة)
dorsal metatarsal veins	الأوردة المشطية الظهرانية	genicular veins	الأوردة الركبية
dorsal veins of tongue	الأوردة الظهرانية للسان	gluteal veins inferior	الأوردة الألوية السفلية
dorsispinal veins (plexus venosi vertebrales externi)	الأوردة الظهرانية للئخاخ (الصفيرة الوريدية الفقرية)	great cardiac vein	الوريد القلبي الكبير
duodenal veins	الأوردة الاثناسنرية	great cerebral vein	الوريد المخي الكبير
emissary vein	وريد مشيري (يأخذ الدم من جيب وريدي داخل الصحف الى وريد خارج الصحف)	great saphenous vein	الوريد الصافين الكبير
emissary vein mastoid	الوريد المشيري الخشائي	hemizygos vein	الوريد ردف الفرد
emulgent vein	الوريد المضرف (من الوريد المنوي الأيسر)	highest intercostal vein	الوريد الوربي الأعلى
episcleral veins	الأوردة فوق الصلبة	hypogastric vein	الوريد الختلي
esophageal veins	الأوردة السريية	hypophyseoportal veins	الأوردة البائية النخامية
ethmoidal veins	الأوردة العزبالية	ileal veins	الأوردة اللفافية
external carotid vein (vena retromandibularis)	الوريد السباتي الظاهر (الوريد خلف الفك السفلي)	ileocolic vein	الوريد اللفافي القولوني
external iliac vein	الوريد الحرقفي الظاهر	iliolumbar vein	الوريد الحرقفي القطني
external jugular vein	الوريد الوداجي الظاهر	inferior anastomotic vein	الوريد الففاري السفلي
external mammary veins	الأوردة الثديية الظاهرة	inferior cerebellar veins	الأوردة المخيخية السفلية
external nasal veins	الأوردة الأنفية الظاهرة	inferior cerebral vein	الوريد المخي السفلي
external palatine vein	الوريد الحنكي الظاهر	inferior epigastric vein	الوريد الشرسوفي السفلي
external pudental veins	الأوردة الفرجية الظاهرة	inferior hemorrhoidal veins	الأوردة الباسورية السفلية
external radial vein of Soemmering (vena cephalica accessoria)	الوريد الكعبري الظاهر (الوريد الكافلي الإضافي)	inferior labial veins	الأوردة الشفوية السفلية
external veins of vertebral column	الأوردة الفقرية الظاهرة	inferior laryngeal vein	الوريد الحنجري السفلي
facial vein	الوريد الوجهي	inferior mesenteric vein	الوريد المساريقي السفلي
femoral vein	الوريد الفخذي	inferior ophthalmic vein	الوريد العمي السفلي
		inferior palpebral veins	الأوردة الجفنية السفلية
		inferior phrenic veins	الأوردة الحجابية السفلية
		inferior rectal veins	الأوردة المستقيمية السفلية
		inferior thyroid vein	الوريد الدرقي السفلي
		inferior vein of vermis	وريد الذودة السفلي
		infralobar vein	الوريد تحت الفص
		infrasegmental vein	الوريد تحت القطعة
		innominate veins (venae brachiocephalicae, dextra	

et sinistra)	الوريدان اللامُسَمَّيان (الوريدان العضديَّان	left colic vein	الوريدُ القولونيُّ الأيسر
	الرأسيَّان الأيسر والأيمن)	left coronary vein	الوريدُ التاجيُّ الأيسر
insular veins	أوردةُ الجزيرة	left epiploic vein	الوريدُ الشريُّ الأيسر
intercapitular veins of foot	الأوردةُ بينَ الرؤوس	left gastric vein	الوريدُ المعديُّ الأيسر
	السَّلامِيَّة في القدم	left gastroepiploic vein	الوريدُ المعديُّ الشريُّ الأيسر
intercapitulr veins of hand	الأوردةُ بينَ الرؤوس	left inferior pulmonary vein	الوريدُ الرئويُّ السفليُّ
	السَّلامِيَّة في اليد		الأيسر
interlobar veins of kidney	الأوردةُ بينَ الفُصوص	left ovarian vein	الوريدُ المبيضيُّ الأيسر
	الكُلويَّة	left superior intercostal vein	الوريدُ الوزيُّ العلويُّ
interlobular veins of kidney	الأوردةُ بينَ الفُصيصات		الأيسر
	الكُلويَّة	left superior pulmonary vein	الوريدُ الرئويُّ العلويُّ
interlobular veins of liver	الأوردةُ بينَ الفُصيصات		الأيسر
	الكبدِيَّة	left suprarenal vein	الوريدُ الكظريُّ الأيسر
intermediate hepatic veins	الأوردةُ المتوسطةُ للكبد	left testicular vein	الوريدُ الخصويُّ الأيسر
internal auditory veins (venae labyrinthi)	الأوردةُ	left umbilical vein	الوريدُ السُّريُّ الأيسر
	السَّمْعِيَّة العائِرة (الأوردةُ الشَّيْية)	lesser superior azygos vein	الوريدُ القُرْد العلويُّ
internal iliac vein	الوريدُ الحَرْقَفيُّ الغائر		الصَّغِير
internal jugular vein	الوريدُ الوداجيُّ الغائر	lingual vein	الوريدُ اللِّسانيُّ
internal mammary vein	الوريدُ الثدييُّ الغائر	lumbar veins I and II	الوريدانِ القَطَنيَّانِ الأوَّل والثَّاني
internal pudental vein	الوريدُ الفَرْجِيُّ الباطن	lumbar veins III and IV	الوريدانِ القَطَنيَّانِ الثَّالث والرَّابع
internal thoracic vein	الوريدُ الصَّدريُّ الغائر		
intervertebral vein	الوريدُ بينَ الفقار	masseteric veins	أوردةُ العضلةِ الماضِئة
jejunal veins	الأوردةُ الصَّائِمِيَّة	maxillary veins	أوردةُ الفكِّ العلويِّ
Kohlrausch veins	أوردةُ كولراوش (في التَّضيب)	medial circumflex femoral veins	الأوردةُ المُتَمَطِّلةُ
Krukenberg's veins (venae centrales hepatis)	أوردةُ		الفَخْذِيَّة الإنسيَّة
	كروكينبرغ (الأوردةُ المركزيَّة للكبد)	median antebrachial vein	الوريدُ النَّاصِفُ أمامَ العَضُد
Kuhnt's postcentral vein	وريدُ كونت حَلَفَ المركزيِّ	median basilic vein	الوريدُ البازليُّ النَّاصِف
	(في الشَّبكة)	median cephalic vein	الوريدُ الكافليُّ النَّاصِف
Labbe's vein (vena anastomotica inferior)	وريدُ لابه	median cubital vein	الوريدُ المِرْقَفيُّ النَّاصِف
	(الوريدُ التَّعَاغريُّ السفليُّ)	median of forearm	الوريدُ النَّاصِفُ السَّاعديُّ
lacrimal vein	الوريدُ الدَّمْعِيُّ	median vein of elbow	الوريدُ النَّاصِفُ المِرْقَفيُّ
lateral circumflex femoral veins	الأوردةُ المُتَمَطِّلةُ	median vein of neck	الوريدُ النَّاصِفُ الرَّقَبِيُّ
	الفَخْذِيَّة الوَحْشِيَّة	mediastinal veins	الأوردةُ المَنْصِفِيَّة
lateral sacral veins	الأوردةُ العَجَزيَّة الوَحْشِيَّة	meningeal veins	الأوردةُ السَّحَائِيَّة
lateral thoracic veins	الأوردةُ الصَّدريَّة الوَحْشِيَّة	middle cardiac vein	الوريدُ القَلْبِيُّ الأوسط
left azygos vein	الوريدُ القُرْد الأيسر	middle colic vein	الوريدُ القولونيُّ الأوسط

middle hemorrhoidal veins	الأوردة الباسورية المتوسطة	pharyngeal veins	الأوردة البلعومية
middle hepatic veins	الأوردة المتوسطة للكبد	plantar digital veins	الأوردة الأخمصية لأصابع القدم
middle meningeal veins	الأوردة السحائية المتوسطة	plantar metatarsal veins	الأوردة المشطية الأخمصية
middle rectal veins	الأوردة المستقيمية المتوسطة	popliteal vein	الوريد المأبضي
middle sacral veins	الأوردة العجزية المتوسطة	portal vein	وريد الباب
middle temporal veins	الأوردة الصدغية المتوسطة	postcardinal veins	الوريدان خلف الرئسي [جنين]
middle thyroid vein	الوريد الدرقي المتوسط	posterior auricular veins	الأوردة الأذنية الخلفية
muscular veins	الأوردة العضلية	posterior facial vein	الوريد الوجهي الخلفي
musculophrenic veins	الأوردة العضلية الحجابية	posterior intercostal veins	الأوردة الوربية الخلفية
nasofrontal vein	الوريد الأنفي الجبهي	posterior labial veins	الأوردة الشفوية الخلفية
oblique vein of left atrium	الوريد المائل للأذين الأيسر	posterior parotid veins	الأوردة النكفية الخلفية
obturator veins	أوردة المسيدة	posterior scrotal veins	الأوردة الصفنية الخلفية
occipital diploic vein	الوريد القذالي خلال اللوحتين	posterior tibial veins	الأوردة الطنبورية الخلفية
occipital emissary vein	الوريد المسيري القذالي	posterior vein of left ventricle	الوريد الخلفي للبطين الأيسر
occipital vein	الوريد القذالي	precardinal veins	الوريدان أمام الرئسي [جنين]
oesophageal veins	الأوردة المريئية	prepyloric vein	الوريد أمام البواب
omphalomesenteric veins	الأوردة السريّة المساريقيّة	primary head veins	أوردة الرأس الأولى [جنين]
ophthalmomeningeal vein	الوريد العيني السحائي	pulmonary veins	الأوردة الرئوية
palmar digital veins	الأوردة الراحية لأصابع اليد	pyloric vein	الوريد البوابي
palmar metacarpal veins	الأوردة السنية الراحية	radial veins	الأوردة الكعبرية
palpebral veins	الأوردة الجفنية	renal veins	الأوردة الكلوية
pancreaticoduodenal veins	الأوردة البنكرياسية الاثنا عشرية	retromandibular vein	الوريد خلف الفك السفلي
paraumbilical veins	الأوردة حول السرة	Retzius's veins	أوردة ريتزيوس (بين جدار الأمعاء والوريد الأجراف السني)
parietal emissary vein	الوريد المسيري الجداري	right colic vein	الوريد القولوني الأيمن
parietal vein of Santorini (vena emissaria parietalis)	وريد سانتوريني الجداري (الوريد المسيري الجداري)	right coronary vein	الوريد التاجي الأيمن
parotid veins	الأوردة النكفية	right epiploic vein	الوريد التريبي الأيمن
parumbilical veins	الأوردة حول السرة	right gastric vein	الوريد المعدي الأيمن
perforating veins	الأوردة الثاقبة	right gastroepiploic vein	الوريد المعدي التريبي الأيمن
pericardiac veins	الأوردة التأمورية	right inferior pulmonary vein	الوريد الرئوي السفلي الأيمن
pericardiacophrenic veins	الأوردة التأمورية الحجابية		
peroneal veins	الأوردة السطوية	right ovarian vein	الوريد المبيضي الأيمن
		right superior intercostal vein	الوريد الوربي العلوي الأيمن

right superior pulmonary vein الوَريدُ الرُّكْبِيُّ العُلَوِيُّ
الأَيْمَنُ

right suprarenal vein الوَريدُ الكُظْرِيُّ الأَيْمَنُ

right testicular vein الوَريدُ الخُصْوِيُّ الأَيْمَنُ

Rozenthal's vein (vena basalis) وَريدُ روزينتال (الوَريدُ)
القَاعِيَّةُ

Ruysch's veins (venae vorticosae) أَوْرِدَةُ رويش
(الأَوْرِدَةُ الدُّوَارِيَّةُ)

salvatella vein الوَريدُ الخُصْرِيُّ

short gastric veins الأَوْرِدَةُ المَعِدِيَّةُ القَصِيرَةُ

sigmoid veins الأَوْرِدَةُ السِّيَّيَّةُ

small cardiac vein الوَريدُ القَلْبِيُّ الصَّغِيرُ

small vein of heart الوَريدُ القَلْبِيُّ الصَّغِيرُ

spermatic vein الوَريدُ المَنَوِيُّ

spinal veins الأَوْرِدَةُ النُّخَاعِيَّةُ

spiral vein of modiolus الوَريدُ الحَزْرُونِيُّ لِعِمَادِ القَوَقَعَةِ

splenic vein الوَريدُ الطَّلْحَالِيُّ

stellate veins of kidney الأَوْرِدَةُ النُّجُمِيَّةُ الكُلَوِيَّةُ

Stensen's veins (venae vorticosae) أَوْرِدَةُ ستينسين
(الأَوْرِدَةُ الدُّوَارِيَّةُ)

sternocleidomastoid vein الوَريدُ القَصِيُّ التَّرْقَوِيُّ
السُّنَّائِيُّ

striate veins (venae thalamostriatae inferiores)
الأَوْرِدَةُ المُسَطَّطَةُ (الأَوْرِدَةُ البَهَادِيَّةُ السُّطْحِيَّةُ السُّفْلِيَّةُ)

stylomastoid vein الوَريدُ الإِبْرِيُّ الحُشَائِيُّ

subcalvian vein الوَريدُ تَحْتَ التَّرْقَوَةِ

subcardinal veins الوَريدَانِ تَحْتَ الرَّئِيسِيِّ [جَنِينِ]

subcostal vein الوَريدُ تَحْتَ الصُّلْعِ

subcutaneous veins of abdomen أَوْرِدَةُ البَطْنِ تَحْتَ
الجِلْدِ

sublingual vein الوَريدُ تَحْتَ اللِّسَانِ

sublobular veins الأَوْرِدَةُ تَحْتَ القُصْبِصِ

submental vein الوَريدُ تَحْتَ الذَّقَنِ

superficial veins of inferior member الأَوْرِدَةُ
السُّطْحِيَّةُ لِلظَّرْفِ السُّفْلِيِّ

superficial circumflex iliac vein الوَريدُ الْمُتَعَطِّلُ

الْحَرْقِيُّ السُّطْحِيُّ
الوَريدُ السُّطْحِيُّ
الظَّهْرَانِيُّ لِلْبَطْنِ

superficial dorsal veins of penis الأَوْرِدَةُ السُّطْحِيَّةُ

الظَّهْرَانِيَّةُ لِلْقَضِيبِ

superficial epigastric vein الوَريدُ الشَّرْسُوفِيُّ السُّطْحِيُّ

superficial middle cerebral vein الوَريدُ المُحْيِي
الْمُتَوَسِّطُ السُّطْحِيُّ

superficial temporal veins الأَوْرِدَةُ الصَّدْغِيَّةُ السُّطْحِيَّةُ

superficial vertebral veins الأَوْرِدَةُ الْفِصْرِيَّةُ السُّطْحِيَّةُ

superior anastomotic vein الوَريدُ التَّعَاوُيُّ العُلَوِيُّ

superior cerebellar veins الأَوْرِدَةُ الْمُحْجِيَّةُ العُلَوِيَّةُ

superior cerebral veins الأَوْرِدَةُ الْمُحْيِيَّةُ العُلَوِيَّةُ

superior epigastric veins الأَوْرِدَةُ الشَّرْسُوفِيَّةُ العُلَوِيَّةُ

superior gluteal veins الأَوْرِدَةُ الْآلَوِيَّةُ العُلَوِيَّةُ

superior hemorrhoidal veins الأَوْرِدَةُ الْبَاسُورِيَّةُ
العُلَوِيَّةُ

superior labial vein الوَريدُ الشَّفَوِيُّ العُلَوِيُّ

superior laryngeal vein الوَريدُ الحَنَاجِيُّ العُلَوِيُّ

superior mesenteric vein الوَريدُ المَسَارِيْقِيُّ العُلَوِيُّ

superior ophthalmic vein الوَريدُ العَيْنِيُّ العُلَوِيُّ

superior palpebral veins الأَوْرِدَةُ الْجَبْنِيَّةُ العُلَوِيَّةُ

superior phrenic veins الأَوْرِدَةُ الْحِجَابِيَّةُ العُلَوِيَّةُ

superior rectal veins الأَوْرِدَةُ الْمُسْتَقِيمِيَّةُ العُلَوِيَّةُ

superior thyroid vein الوَريدُ الدَّرَجِيُّ العُلَوِيُّ

supracardinal veins الوَريدَانِ فَوْقَ الرَّئِيسِيِّ [جَنِينِ]

supraorbital vein الوَريدُ فَوْقَ الْحَاجِجِ

suprascapular vein الوَريدُ فَوْقَ الْكَتِفِ

supratrochlear veins الأَوْرِدَةُ فَوْقَ الْبَكْرَةِ

temporal anterior diploic vein الوَريدُ الصَّدْغِيُّ
الْأَمَامِيُّ خِلَالَ اللَّوْحَتَيْنِ

temporal posterior diploic vein الوَريدُ الصَّدْغِيُّ
الْخَلْفِيُّ خِلَالَ اللَّوْحَتَيْنِ

temporomandibular articular veins أَوْرِدَةُ الْمَفْصِلِ
الْفَكِّيِّ الصَّدْغِيِّ

terminal vein الوَريدُ الْإِنْتِهَائِيُّ

thalamostriate vein	الوريد الجهادي المخطط	أوردة فيوسانس (الأوردة القلبية الأمامية)	
thoracoacromial vein	الوريد الصدري الأخرى	الأوردة المفصليّة	venae articulares TA
thoracoepigastric veins	الأوردة الصدرية الشرسوفيّة	أوردة البطن القلبي	ventricular veins of heart
trabecular veins	الأوردة التربيقيّة	وريد فقري	vertebral vein
tracheal veins	الأوردة الرغامية	وريد فيزيوس (وريد منبري)	vesalian vein (emissary vein)
transverse facial vein	الوريد الوجهي المستعرض	الأوردة المثانيّة	vesical veins
transverse vein of face	الوريد المستعرض للوجه	الأوردة الدهليزيّة	vestibular veins
transverse veins of neck	الأوردة المستعرضة للعنق	أوردة	vidian veins (venae canalis pterygoidei)
Trolard's vein (vena anastomotica superior)	وريد ترولار (الوريد التقاعري العلوي)	فيدايوس (أوردة القناة الجناحيّة)	
tympanic veins	الأوردة الطبلية	الأوردة المحيّة	vitelline veins
ulnar cutaneous vein	الوريد الجلدّي الزندي	وريد	veinlet
ulnar veins	الأوردة الزنديّة	أشعة [ف: شعاع]	vela (sing. velum)
umbilical vein	الوريد السري	أغلفة [ف: غلاف]	velamenta [sing. velamentum]
uterine veins	الأوردة الرحميّة	غلافي	velamentous
varicose vein	وريد دوالي	غلاف	velamentum
vein of aqueduct of vestibule	وريد مسال الدهليز	شراعي	velar
vein of bulb of penis	وريد بصله القضيب	أغلفة	velementa
vein of bulb of vestibule	وريد بصله الدهليز	أغلفة الدماغ (السحايا)	velementa cerebri (meninges)
vein of canaliculus of cochlea	وريد النقيبات القوقعيّة	خلافي الشكل	velliform
vein of cochlear aqueduct	وريد المسال القوقعي	زغب	vellus
vein of cochlear canal	وريد القناة القوقعيّة	شعر زغب	vellus hair
vein of Marshall (vena obliqua atri sinistri)	وريد مارشال (الوريد المائل للأذين الأيسر)	زغب الزيتون	vellus olivae
vein of pterygoid canal	وريد القناة الجناحيّة	شراعي بلعومي	velopharyngeal
vein of septum pellucidum	وريد الحاجز الشفاف	الباب	velopharyngeal portal (isthmus faucium)
vein of sylvian fossa (vena cerebri media superficialis)	وريد حفرة سيلفيوس (الوريد السطحي السطحي)	الشراعي البلعومي (بوزخ الحلق)	
veins of kidney	الأوردة الكلويّة	المصرة الشراعيّة البلعوميّة	velopharyngeal sphincter
veins of labyrinth	الأوردة التيهيّة	شراعي [ج: أشعة]	velum [pl. vela]
veins of Sappey (venae paraumbilicales)	أوردة سابي (الأوردة حول السرة)	الشراعي النخاعي الأمامي	velum medullare anterius
veins of Thebesius (venae cordis minimae)	أوردة تيبسيوس (الأوردة القلبية الضعيفة)	الشراعي النخاعي الذنبي	velum medullare caudale
veins of Vieussens (venae cardiacae anteriores)		الشراعي النخاعي السفلي	velum medullare inferius
		الشراعي النخاعي الخلفي	velum medullare posterius
		الشراعي النخاعي	velum medullare rostralis TA
		الوئعاري	
		الشراعي النخاعي	velum medullare superius TA
		العلوي	

velum palati, velum palatinum TA, velum pendulum palati	شِرَافُ الْحَنَكِ؛ الْحَفَافُ	vena cephalica accessoria TA	الْوَرِيدُ الْكَافِلِي الْإِضَافِي
velum semilunare	الشَّرَافُ الْإِلَاحِي	vena cephalica TA	الْوَرِيدُ الْكَافِلِي؛ الْقِيَال
velum transversum	الشَّرَافُ الْمُسْتَعْرِض	vena cerebri anterior	الْوَرِيدُ الْمُخِّي الْأَمَامِي
vena TA [pl. venae]	وَرِيد [ج: أَوْدَةٌ]	vena cerebri magna	الْوَرِيدُ الْمُخِّي الْكَبِير
vena anastomotica inferior TA	الْوَرِيدُ التَّاعَرِي السُّفْلِي (في الدماغ)	vena cerebri media	الْوَرِيدُ الْمُخِّي الْمُتَوَسِّط
vena anastomotica superior TA	الْوَرِيدُ التَّاعَرِي الْعُلَوِّي (في الدماغ)	vena cerebri media profunda	الْوَرِيدُ الْمُخِّي الْمُتَوَسِّط الْعَمِيق
vena angularis TA	الْوَرِيدُ الزَّاوِي	vena cerebri media superficialis	الْوَرِيدُ الْمُخِّي الْمُتَوَسِّط السَّطْحِي
vena anterior septi pellucidi TA	الْوَرِيدُ الْأَمَامِي لِلْحَاجِرِ السَّفَاف	vena cervicalis profunda TA	الْوَرِيدُ الرَّقْبِي الْعَمِيق
vena appendicularis TA	الْوَرِيدُ الزَّاوِي	vena chorioidca inferior TA	الْوَرِيدُ الْمَشِيمَوِي السُّفْلِي (في البطينات الدماغية)
vena aqueductus cochleae TA	الْوَرِيدُ الْمَسَالِي الْقَوَقَعِي	vena choroidca superior TA	الْوَرِيدُ الشَّيْمَوِي الْعُلَوِّي (في البطينات الدماغية)
vena aqueductus vestibuli TA	الْوَرِيدُ الْمَسَالِي الدَّهْلِي	vena circumflexa iliaca profunda TA	الْوَرِيدُ الْمُتَعَطِّفُ الْحَرَقِي الْعَمِيق
vena atrii medialis	الْوَرِيدُ الْأُفْئِي الْإِنْسِي	vena circumflexa iliaca superficialis TA	الْوَرِيدُ الْمُتَعَطِّفُ الْحَرَقِي السَّطْحِي
vena atrii tateralis	الْوَرِيدُ الْأُفْئِي الْوَحْشِي	vena circumflexa illium superficialis	الْوَرِيدُ الْمُتَعَطِّفُ الْحَرَقِي السَّطْحِي
vena auricularis posterior TA	الْوَرِيدُ الْأُفْئِي الْخَلْفِي	vena circumflexa superficialis ilium	الْوَرِيدُ الْمُتَعَطِّفُ الْحَرَقِي السَّطْحِي
vena axillaris TA	الْوَرِيدُ الْإِبْطِي	vena colica dextra TA	الْوَرِيدُ الْقَوْلُونِي الْأَيْمَن
vena azygos TA	الْوَرِيدُ الْقَرْد	vena colica intermedia TA, vena colica media TA	الْوَرِيدُ الْقَوْلُونِي الْمُتَوَسِّط
vena basalis TA	الْوَرِيدُ الْقَاعِي	vena colica sinistra TA	الْوَرِيدُ الْقَوْلُونِي الْأَيْسَر
vena basilica TA	الْوَرِيدُ الْبَازِلِي؛ الْبَاسِلِي	vena comitans TA	وَرِيدٌ مُرَافِق
vena bulbi penis TA	وَرِيدُ بَصَلَةِ الْقَضِب	vena comitans nervi hypoglossi TA	الْوَرِيدُ الْمُرَافِقُ لِلْعَصَبِ تَحْتَ اللِّسَان
vena bulbi vestibuli TA	وَرِيدُ بَصَلَةِ الدَّهْلِي	vena cordis magna	الْوَرِيدُ الْقَلْبِي الْكَبِير
vena canalis pterygoidei TA	وَرِيدُ الْقَنَاةِ الْجَنَاحِيَّةِ	vena cordis media	الْوَرِيدُ الْقَلْبِي الْمُتَوَسِّط
vena cardiaca media	الْوَرِيدُ الْقَلْبِي الْمُتَوَسِّط	vena cordis parva	الْوَرِيدُ الْقَلْبِي الْقَصِير
vena cardiaca parva	الْوَرِيدُ الْقَلْبِي الْقَصِير	vena cutanea TA	وَرِيدٌ جُلْدِي
vena cava inferior TA	الْوَرِيدُ الْأَجَوْفُ السُّفْلِي	vena cystica TA	الْوَرِيدُ الْمَرَارِي
vena cava superior TA	الْوَرِيدُ الْأَجَوْفُ الْعُلَوِّي	vena diploica frontalis TA	الْوَرِيدُ خِلَالُ اللَّوْحَتَيْنِ
vena caval foramen TA	قُبَّةُ الْوَرِيدِ الْأَجَوْفِ		
vena centralis glandulae suprarenalis TA	الْوَرِيدُ الْمَرَكَزِي لِلْغُدَّةِ الْكَظْرِيَّةِ		
vena centralis retinae TA	الْوَرِيدُ الْمَرَكَزِي لِلشَّبَكِيَّةِ		

للْعَظْمِ الْجَبِيئِ
 vena diploica occipitalis TA الوريدُ خِلَالَ اللُّوْحَتَيْنِ
 للْعَظْمِ القَدَالِيِّ
 vena diploica temporalis anterior TA الوريدُ
 الأَمَامِيُّ خِلَالَ اللُّوْحَتَيْنِ للْعَظْمِ الصُّدْغِيِّ
 vena diploica temporalis posterior TA الوريدُ
 الخَلْفِيُّ خِلَالَ اللُّوْحَتَيْنِ للْعَظْمِ الصُّدْغِيِّ
 vena dorsalis clitoridis profunda الوريدُ الظُّهْرَانِيُّ
 العميقُ للبَطْرِ
 vena dorsalis corporis callosi TA الوريدُ الظُّهْرَانِيُّ
 للجِسْمِ الثَّقَنِيِّ
 vena dorsalis penis profunda الوريدُ الظُّهْرَانِيُّ العميقُ
 للقَضْبِ
 vena dorsalis profunda clitoridis TA الوريدُ
 الظُّهْرَانِيُّ العميقُ للبَطْرِ
 vena dorsalis profunda penis TA الوريدُ الظُّهْرَانِيُّ
 العميقُ للقَضْبِ
 vena emissaria condylaris TA الوريدُ المُشْبِرِيُّ
 القُدَمِيِّ
 vena emissaria mastoidea TA الوريدُ المُشْبِرِيُّ
 الحُشَائِيَّ
 vena emissaria TA وريدٌ مُشْبِرِيٌّ
 vena emissaria occipitalis TA الوريدُ المُشْبِرِيُّ
 القَدَالِيَّ
 vena emissaria parietalis TA الوريدُ المُشْبِرِيُّ
 الجِدَارِيَّ
 vena epigastrica inferior TA الوريدُ الخَنْطِيُّ السُّفْلِيَّ
 vena epigastrica superficialis TA الوريدُ الخَنْطِيُّ
 السُّطْحِيَّ
 vena ethmoidalis anterior الوريدُ العُزْبَالِيُّ الأَمَامِيَّ
 vena ethmoidalis posterior الوريدُ العُزْبَالِيُّ الخَلْفِيَّ
 vena facialis anterior الوريدُ الوَجْهِيُّ الأَمَامِيَّ
 vena facialis communis الوريدُ الوَجْهِيُّ الأَصْلِيَّ
 vena facialis TA الوريدُ الوَجْهِيَّ
 vena facialis posterior الوريدُ الوَجْهِيُّ الخَلْفِيَّ
 vena faciei profunda الوريدُ الوَجْهِيُّ العميقُ

الوريدُ الفَخْذِيَّ
 vena femoralis TA الوريدُ الفَخْذِيَّ المَاضِيَّ
 vena femoropoplitea الوريدُ المَعْدِيَّ الأَيْمَنَ
 vena gastrica dextra TA الوريدُ المَعْدِيَّ الأَيْسَرَ
 vena gastrica sinistra TA الوريدُ المَعْدِيَّ
 vena gastro-omentalis dextra TA الوريدُ المَعْدِيَّ
 الثَّرِيَّ الأَيْمَنَ
 vena gastro-omentalis sinistra TA الوريدُ المَعْدِيَّ
 الثَّرِيَّ الأَيْسَرَ
 vena gastroepiploica dextra الوريدُ المَعْدِيَّ الثَّرِيَّ
 الأَيْمَنَ
 vena gastroepiploica sinistra الوريدُ المَعْدِيَّ الثَّرِيَّ
 الأَيْسَرَ
 vena hemiazygos accessoria TA الوريدُ رِذْفُ الفَرْدِ
 الإِضَائِيَّ
 vena hemiazygos TA الوريدُ رِذْفُ الفَرْدِ
 الوريدُ اللِّفَافِيَّ القَوْلُونِيَّ
 vena ileocolica TA الوريدُ الحَرْقِيَّ الأَصْلِيَّ
 vena iliaca communis TA الوريدُ السَّرْقِيَّ الظَّاهِرَ
 vena iliaca externa TA الوريدُ الحَرْقِيَّ الغَائِرَ
 vena iliaca interna TA الوريدُ السَّرْقِيَّ القَطَنِيَّ
 vena iliohumbalis TA الوريدُ السُّفْلِيَّ للدُّوْدَةِ
 vena infeior vermis TA الوريدُ الوَرْدِيَّ
 العلَوِيُّ الأَيْمَنَ
 vena intercostalis superior dextra TA الوريدُ
 العلَوِيُّ الأَيْسَرَ
 vena intercostalis superior sinistra TA الوريدُ
 العلَوِيُّ الأَعْلَى
 vena intercostalis suprema TA الوريدُ السَّاعِدِيَّ
 المَتَوَسِّطَ
 vena intermedia basilica TA الوريدُ البَازِلِيُّ المَتَوَسِّطَ
 vena intermedia cephalica TA الوريدُ الكَافِلِيُّ
 المَتَوَسِّطَ
 vena intermedia cubitii TA الوريدُ الجِرْقِيَّ المَتَوَسِّطَ
 vena jugularis anterior TA الوريدُ الوِدَاجِيَّ الأَمَامِيَّ
 vena jugularis externa TA الوريدُ الوِدَاجِيَّ الظَّاهِرَ
 vena jugularis interna TA الوريدُ الوِدَاجِيَّ الغَائِرَ
 vena labialis superior TA الوريدُ الشَّقَوِيَّ العُلَوِيَّ

vena lacrimalis TA	الْوَرِيدُ الدَّمْعِي	vena ovarica sinistra TA	الْوَرِيدُ السَّبِيغِي الْأَيْسَرُ
vena laryngea inferior TA	الْوَرِيدُ الْحَنَجَرِيُّ السُّفْلِي	vena palatina externa TA	الْوَرِيدُ الْحَنَكِيُّ الظَّاهِرُ
vena laryngea superior TA	الْوَرِيدُ الْحَنَجَرِيُّ الْعُلَوِّي	vena palatina TA	الْوَرِيدُ الْحَنَكِيُّ
vena lateralis atri TA	الْوَرِيدُ الْأَذْيَنِيُّ الْوَحْشِيُّ	vena petrosa TA	الْوَرِيدُ الصَّخْرِيُّ
vena licalis	الْوَرِيدُ الطَّلَسَالِي	vena pontomesen cephalica anterior TA	الْوَرِيدُ
vena lingualis TA	الْوَرِيدُ اللِّسَانِي		الْجِسْرِيُّ الدَّمَاعِي الْأَلْمُتَوَسِّطِي الْأَمَامِي
vena lumbalis ascendens TA	الْوَرِيدُ الْقَطَنِيُّ الصَّاعِدُ	vena poplitea TA	الْوَرِيدُ الْمَأْبِضِي
vena magna cerebri TA	الْوَرِيدُ الْمُخِّي الْكَبِيرُ	vena portae hepatis TA	الْوَرِيدُ الْكَبِدِيُّ الْبَابِي
vena mammaria interna	الْوَرِيدُ اللَّدْنِي الْغَائِرُ	vena posterior corporis collosi TA	الْوَرِيدُ الْخَلْفِيُّ
vena marginalis lateralis pedis TA	الْوَرِيدُ الْهَامِشِيُّ		لِلْجِسْمِ الثَّقَنِي
	الْوَحْشِيُّ لِقَدَمِ	vena posterior septic pellucidi TA	الْوَرِيدُ الْخَلْفِيُّ
vena marginalis medialis pedis TA	الْوَرِيدُ الْهَامِشِيُّ		لِلْحَاجِزِ الشَّفَافِ
	الْإِنْسِيِّ لِقَدَمِ	vena posterior ventriculi sinistri cordis	الْوَرِيدُ
vena media profunda cerebri TA	الْوَرِيدُ الْمُخِّي		الْخَلْفِيُّ لِلْبَطْنِ الْقَلْبِيِّ الْأَيْسَرِ
	الْمُتَوَسِّطِ الْعَمِيقِ	vena precentralis cerebelli TA	الْوَرِيدُ الْمُخَيَّخِيُّ أَمَامَ
vena medialis atri TA	الْوَرِيدُ الْأَذْيَنِيُّ الْإِنْسِيِّ		الْمَرْكَزِيِّ
vena mediana antebrachii	الْوَرِيدُ السَّاعِدِيُّ النَّاصِفِ	vena prepylorica TA	الْوَرِيدُ أَمَامَ الْبَوَابِ
vena mediana basilica	الْوَرِيدُ الْبَازِلِيُّ النَّاصِفِ	vena profunda faciei TA	الْوَرِيدُ الْوَجْهِيُّ الْعَمِيقِ
vena mediana cephalica	الْوَرِيدُ الْكَافِلِيُّ النَّاصِفِ	vena profunda femoris TA	الْوَرِيدُ الْفَخْذِيُّ الْعَمِيقِ
vena mediana colli	الْوَرِيدُ الرَّقِيّ النَّاصِفِ	vena profunda linguae TA	الْوَرِيدُ اللِّسَانِيُّ الْعَمِيقِ
vena mediana cubiti	الْوَرِيدُ الْبِرْقِيّ الْمُتَوَسِّطِ	vena pudenda interna TA	الْوَرِيدُ الْفَرْجِيُّ الْغَائِرُ
vena mesenterica inferior TA	الْوَرِيدُ الْمَسَارِيْقِيُّ	vena pulmonalis dextra inferior TA	الْوَرِيدُ السُّفْلِيُّ
	السُّفْلِي		لِلرَّئَةِ الْيُمْنَى
vena mesenterica superior TA	الْوَرِيدُ الْمَسَارِيْقِيُّ	vena pulmonalis dextra superior TA	الْوَرِيدُ الْعُلَوِّي
	الْعُلَوِّي		لِلرَّئَةِ الْيُمْنَى
vena nasofrontalis TA	الْوَرِيدُ الْأَنْفِيُّ الْجَبْهِي	vena pulmonalis inferior sinistra	الْوَرِيدُ السُّفْلِيُّ لِلرَّئَةِ
vena obliqua atri sinistri TA	الْوَرِيدُ الْأَذْيَنِيُّ الْأَيْسَرُ		الْيُسْرَى
	الْمَائِلُ	vena pulmonalis sinistra inferior TA	الْوَرِيدُ السُّفْلِيُّ
vena oblique atri sinistri [Marshalli]	الْوَرِيدُ الْأَذْيَنِيُّ		لِلرَّئَةِ الْيُسْرَى
	الْأَيْسَرُ الْمَائِلُ الْمَسْتُوبُ لِمَارْشَال	vena pulmonalis sinistra superior TA	الْوَرِيدُ
vena occipitalis	الْوَرِيدُ الْقَذَالِي		الْعُلَوِّي لِلرَّئَةِ الْيُسْرَى
vena ophthalmica inferior TA	الْوَرِيدُ الْعَيْنِيُّ السُّفْلِي	vena pulmonalis superior dextra	الْوَرِيدُ الْعُلَوِّي لِلرَّئَةِ
vena ophthalmica superior TA	الْوَرِيدُ الْعَيْنِيُّ الْعُلَوِّي		الْيُمْنَى
vena ophthalmomeningeae	الْوَرِيدُ الْعَيْنِيُّ السَّحَائِي	vena pulmonalis superior sinistra	الْوَرِيدُ الْعُلَوِّي
vena ovarica	الْوَرِيدُ الْمَبِيضِي		لِلرَّئَةِ الْيُسْرَى
vena ovarica dextra TA	الْوَرِيدُ الْمَبِيضِي الْأَيْمَنُ	vena rectalis superior TA	الْوَرِيدُ الْمُسْتَقِيمِيُّ الْعُلَوِّي

vena retromandibularis TA الوَريدُ خَلْفَ الْفَاكِ السُّفْلِيِّ
 vena sacralis media, vena sacralis mediana TA الوَريدُ الْعُجْزِيُّ النَّاصِفِ
 vena saphena accessoria TA الوَريدُ الصَّافِنُ الْإِصْفَائِي
 vena saphena magna TA الوَريدُ الصَّافِنُ الْكَبِيرُ
 vena saphena parva TA الوَريدُ الصَّافِنُ الْقَصِيرُ
 vena scapularis dorsalis TA الوَريدُ الْكَتِفِيُّ الظَّهْرَانِي
 vena septi pellucidi الوَريدُ الْحَاجِزِيُّ الشَّفَافِ
 vena spermatica الوَريدُ الْمَنَوِي
 vena spiralis modiolii TA الوَريدُ الْعِمَادِيُّ الْحَلْزُونِي
 vena splenica TA الوَريدُ الطَّلْحَالِي
 vena sternocleidomastoidea TA الوَريدُ الْقَصِيُّ التَّرْفُويِّ الْحَشَائِي
 vena striata الوَريدُ الْمُخَطَّطِي
 vena stylomastoidea TA الوَريدُ الْإِثْرِيُّ الْحَشَائِي
 vena subclavia TA الوَريدُ تَحْتَ التَّرْفُوةِ
 vena subcostalis TA الوَريدُ تَحْتَ الصِّلَعِ
 vena sublingualis TA الوَريدُ تَحْتَ اللِّسَانِ
 vena sublobularis TA الوَريدُ تَحْتَ الْمَصِّ
 vena submentalalis TA الوَريدُ تَحْتَ الذَّقْنِ
 vena superficialis TA الوَريدُ السُّطْحِي
 vena superior vermis TA الوَريدُ الْعُلَوِيُّ لِلدَّوْدَةِ
 vena supraorbitalis TA الْوَرِيدُ فَوْقَ الْحَاجِجِ
 vena suprarenalis dextra TA الوَريدُ الْكَظْرِيُّ الْأَيْمَنُ
 vena suprarenalis sinistra TA الوَريدُ الْكَظْرِيُّ الْأَيْسَرُ
 vena suprascapularis TA الوَريدُ فَوْقَ الْكَتِفِ
 vena temporalis media TA الوَريدُ الصَّدْغِيُّ الْمُتَوَسِّطُ
 vena testicularis الوَريدُ الْخُضْوِيُّ
 vena testicularis dextra TA الوَريدُ الْخُضْوِيُّ الْأَيْمَنُ
 vena testicularis sinistra TA الوَريدُ الْخُضْوِيُّ الْأَيْسَرُ
 vena thalamostriata superior TA الْوَرِيدُ الْمِهَادِيُّ الْمُخَطَّطِيُّ الْعُلَوِيُّ
 vena thoracalis lateralis الوَريدُ الصَّدْرِيُّ الْوَحْشِي
 vena thoraco-acromialis TA الوَريدُ الصَّدْرِيُّ الْأَخْرَمِيُّ

vena transversa scapulae الوَريدُ الْكَتِفِيُّ الْمُسْتَعْرِضُ
 vena umbilicalis الوَريدُ السُّرِّي
 vena umbilicalis sinistra TA الوَريدُ السُّرِّي الْأَيْسَرُ
 vena unci TA الوَريدُ الْمِغْفَقِي
 vena vermis inferior الوَريدُ الدَّوْدِيُّ السُّفْلِي
 vena vermis superior الوَريدُ الدَّوْدِيُّ الْعُلَوِي
 vena vertebralis accessoria TA الوَريدُ الْفَقْرِيُّ الْإِصْفَائِي
 vena vertebralis anterior TA الوَريدُ الْفَقْرِيُّ الْأَمَامِي
 vena vertebralis TA الوَريدُ الْفَقْرِيُّ
 vena-caval وَرِيدِي أَجْوَفِي
venae [sing. vena] أَوْرِدَةٌ [ف: وريد]
 venae anteriores cerebri TA الْأَوْرِدَةُ الْمُحِيَّةُ الْأَمَامِيَّةُ
 venae arciformes renis, venae arcuatae renis TA الْأَوْرِدَةُ الْمُفَوَّسَةُ الْكُلَوِيَّةُ
 venae articulares TA الْأَوْرِدَةُ الْمَفْصِلِيَّةُ
 venae articulares mandibulae الْفَاكِ الْمَفْصِلِيَّةُ الْفَاكِ سُّفْلِيَّةُ
 venae articulares temporomandibulae الْأَوْرِدَةُ الْمَفْصِلِيَّةُ الْفَاكِيَّةُ الصَّدْنِيَّةُ
 venae atriales cordis TA الْأَوْرِدَةُ الْأَذِينِيَّةُ الْقَلْبِيَّةُ
 venae atrioventriculares cordis TA الْأَوْرِدَةُ الْأَذِينِيَّةُ الْبَطْنِيَّةُ الْقَلْبِيَّةُ
 venae auriculares anteriores TA الْأَوْرِدَةُ الْأَذْرِيَّةُ الْأَمَامِيَّةُ
 venae basivertebrales TA الْأَوْرِدَةُ الْقَاعِيَّةُ الْفَقْرِيَّةُ
 venae brachiales TA الْأَوْرِدَةُ الْعَضْدِيَّةُ
 venae bronchiales anteriores الْأَوْرِدَةُ الْقَصْبِيَّةُ الْأَمَامِيَّةُ
 venae bronchiales posteriores الْأَوْرِدَةُ الْقَصْبِيَّةُ الْخَلْفِيَّةُ
 venae cardiacae anteriores الْأَوْرِدَةُ الْقَلْبِيَّةُ الْأَمَامِيَّةُ
 venae cardiacae magna الْأَوْرِدَةُ الْقَلْبِيَّةُ الْكَبِيرَةُ
 venae cardiacae minimae TA الْأَوْرِدَةُ الْقَلْبِيَّةُ الصَّغِيرَةُ
 venae cavae الْوَرِيدَانِ الْأَجْوَفَانِ
 venae cavernosae penis TA الْأَوْرِدَةُ الْكَهْفِيَّةُ لِلْقَضِبِ

venae centrales hepatis TA	الأوردة المركزية للكبد	venae digitales palmares TA	الأوردة الراحية لأصابع اليد
venae cerebelli inferiores	الأوردة المخيخية السفلية	venae digitales pedis dorsales	الأوردة الظفرانية لأصابع القدم
venae cerebelli TA	الأوردة المخيخية	venae digitales plantares TA	الأوردة الأخمصية لأصابع القدم
venae cerebelli superiores	الأوردة المخيخية العلوية	venae digitales volares communes	الأوردة الراحية الأضلية لليد
venae cerebri anteriores	الأوردة المخية الأمامية	venae digitales volares propriae	الأوردة الراحية المتخصصة لأصابع اليد
venae cerebri inferiores	الأوردة المخية السفلية	venae diploicae TA	أوردة خلال اللوحين
venae cerebri internae	الأوردة المخية العائرة	venae dorsales clitoridis superficiales	الأوردة السطحية الظفرانية للبظر
venae cerebri TA	الأوردة المخية	venae dorsales linguae TA	الأوردة الظفرانية للسان
venae cerebri superiores	الأوردة المخية العلوية	venae dorsales superficiales clitoridis TA	الأوردة السطحية الظفرانية للبظر
venae ciliares anteriores	الأوردة الهدية الأمامية	venae dorsales penis subcutaneae	الأوردة تحت الجلدية الظفرانية للقضيب
venae ciliares TA	الأوردة الهدية	venae epigastricae superiores TA	الأوردة الشرسوفية العلوية
venae ciliares posteriores	الأوردة الهدية الخلفية	venae episclerales TA	الأوردة حول الصلبة
venae circumflexae femoris laterales	الأوردة المنعطفة الفخذية الوحشية	venae esophageae, venae esophageales TA	الأوردة المريئية
venae circumflexae femoris mediales	الأوردة المنعطفة الفخذية الإنسية	venae ethmoidales TA	الأوردة العنبرالية
venae circumflexae laterales femoris TA	الأوردة المنعطفة الفخذية الوحشية	venae fibulares TA	الأوردة السطوية
venae circumflexae mediales femoris TA	الأوردة المنعطفة الفخذية الإنسية	venae frontales	الأوردة الجبهية
venae comitantes arteriae femoralis	الأوردة المرافقة للشرايين الفخذية	venae gastricae breves TA	الأوردة المعدية القصيرة
venae conjunctivales anteriores	الأوردة الملتحجية الأمامية	venae genus (venae geniculares TA)	الأوردة الركبية
venae conjunctivales TA	الأوردة الملتحجية	venae gluteae inferiores TA	الأوردة الالوية السفلية
venae conjunctivales posteriores	الأوردة الملتحجية الخلفية	venae gluteae superiores TA	الأوردة الالوية العلوية
venae cordis anteriores	الأوردة القلبية الأمامية	venae hemispherii cerebelli inferiores	الأوردة السفلية لنصف كرة المخ
venae cordis minimae	الأوردة القلبية الصغيرة	venae hemispherii cerebelli superiores	الأوردة العلوية لنصف كرة المخ
venae cordis TA	الأوردة القلبية	venae hepaticae dextrae TA	الأوردة الكبدية اليمنى
venae costoaxillares	الأوردة الصلعية الإبطية	venae hepaticae intermediae TA, venae hepaticae	
venae digitales communes pedis	الأوردة الأضلية لأصابع القدم		
venae digitales dorsales pedis TA	الأوردة الظفرانية لأصابع القدم		

mediae الأوردة الكبدية المتوسطة
 venae hepaticae TA الأوردة الكبدية
 venae hepaticae sinistral TA الأوردة الكبدية اليسرى
 venae ilcales TA الأوردة اللفائفية
 venae inferiores cerebri TA أوردة المخ السفلية
 venae inferiores hemispherii cerebelli TA الوريد
 السفلي لنصف كرة المخ
 venae insulares TA الأوردة الجزيرية
 venae intercapitales الأوردة بين الرؤوس
 venae intercapitulares manus TA الأوردة بين
 الرؤوس في اليد
 venae intercapitulares pedis الأوردة بين الرؤوس في
 القدم
 venae intercostales الأوردة الوربية
 venae intercostales anteriores TA الأوردة الوربية
 الأمامية
 venae intercostales posteriores TA الأوردة الوربية
 الخلفية
 venae interlobares renis TA الأوردة بين الفصوص
 الكلوية
 venae interlobulares hepatis TA الأوردة بين
 الفصيصات الكبدية
 venae interlobulares renis TA الأوردة بين
 الفصيصات الكلوية
 venae internae cerebri TA الأوردة المخية الغائرة
 venae intervertebrales TA الأوردة بين الفقارية
 venae intestinales الأوردة المعوية
 venae jejunaes et ilei الأوردة الصائمية واللفائفية
 venae jejunaes TA الأوردة الصائمية
 venae labiales anteriores TA الأوردة الشفوية
 الأمامية
 venae labiales inferiores TA الأوردة الشفوية السفلية
 venae labiales posteriores TA الأوردة الشفوية
 الخلفية
 venae labyrinthinae TA الأوردة التيهية
 venae lumbales TA الأوردة القطنية

venae massetericae أوردة العضلة الماضعة
 venae maxillares TA أوردة الفك العلوي
 venae mediae superficiales cerebri TA الأوردة
 المخية السطحية المتوسطة
 venae mediastinales anteriores الأوردة المنصفية
 الأمامية
 venae mediastinales TA الأوردة المنصفية
 venae medullae oblongatae TA الأوردة البصلية
 venae meningeae mediae TA الأوردة السحائية
 المتوسطة
 venae meningeae TA الأوردة السحائية
 venae metacarpales dorsales TA الأوردة السعوية
 الظهرية
 venae metacarpales palmares TA, venae
 metacarpeae volares الأوردة السعوية الراحية
 venae metatarsales dorsales TA الأوردة المشطية
 الظهرية
 venae metatarsales plantares TA الأوردة المشطية
 الأخمصية
 venae musculares الأوردة العضلية
 venae musculophrenicae TA الأوردة العضلية
 الجحائية
 venae nasales externae TA الأوردة الأنفية الظاهرة
 وريد النواة المذنبة
 venae nuclei caudati الأوردة المسدة
 venae obturatoriae TA الأوردة الممرية
 venae oesophageales TA الأوردة الجفنية
 السفلية
 venae palpebrales inferiores TA الأوردة الجفنية
 الأوردة الجفنية
 venae palpebrales TA
 venae palpebrales superiores TA الأوردة الجفنية
 العلوية
 venae pancreaticae TA الأوردة البنكرياسية
 venae pancreaticoduodenales TA الأوردة
 البنكرياسية الاثناعشرية
 venae paraumbilicales TA الأوردة المجاورة للسرة
 venae parietales TA الأوردة الجدارية

venae parotideae anteriores الأوردة التَّكْفِيَّةُ الأَمَامِيَّةُ
 venae parotideae TA الأوردة التَّكْفِيَّةُ
 venae parotideae posteriores الأوردة التَّكْفِيَّةُ الخَلْفِيَّةُ
 venae pectorales TA الأوردة الصُّدْرِيَّةُ
 venae pedunculares TA الأوردة السُّوَيْيَّةُ
 venae perforantes femoris الأوردة الثَّاقِبَةُ الفَخْذِيَّةُ
 venae perforantes TA الأوردة الثَّاقِبَةُ
 venae pericardiacae الأوردة التَّأَمُورِيَّةُ
 venae pericardiophrenicae TA الأوردة التَّأَمُورِيَّةُ الحِجَابِيَّةُ
 venae pericardiales TA الأوردة التَّأَمُورِيَّةُ
 venae peroneae الأوردة السَّطْرِيَّةُ
 venae pharyngeae, venae pharyngeales TA الأوردة البُلْعُومِيَّةُ
 venae phrenicae inferiores TA الأوردة الحِجَابِيَّةُ السُّفْلِيَّةُ
 venae phrenicae superiores TA الأوردة الحِجَابِيَّةُ الثُّلُوثِيَّةُ
 venae pontis TA الأوردة الجُسْرِيَّةُ
 venae prefrontales TA الأوردة أَمَامَ المَبْهَةِ
 venae profundae cerebri TA الأوردة المُخِيَّةُ العميقة
 venae profundae clitoridis TA الأوردة البُطْرِيَّةُ العميقة
 venae profundae membri inferioris TA الأوردة العميقة للأطراف السُّفْلِيَّةُ
 venae profundae membri superioris TA الأوردة العميقة للأطراف العُلْوِيَّةُ
 venae profundae TA الأوردة العميقة
 venae profundae penis TA الأوردة العميقة للْقَضْبِ
 venae pudendae externae TA الأوردة الفَرْجِيَّةُ الظَّاهِرَةُ
 venae pulmonales dextrae TA أوردة الرِّئَةِ اليُمْنَى
 venae pulmonales TA الأوردة الرِّئَوِيَّةُ
 venae pulmonales sinistrae TA أوردة الرِّئَةِ اليُسْرَى
 venae radiales TA الأوردة الكُعْبَرِيَّةُ

venae rectales inferiores TA الأوردة المُسْتَقِيمَةُ السُّفْلِيَّةُ
 venae rectales mediae TA الأوردة المُسْتَقِيمَةُ المُنَوَّسَةُ
 venae renales TA, venae renis TA الأوردة الكُلُوبِيَّةُ
 venae sacrales laterales TA الأوردة العَجْرِيَّةُ الوَحْشِيَّةُ
 venae scrotales anteriores TA الأوردة الصَّفِيَّةُ الأَسَامِيَّةُ
 venae scrotales posteriores TA الأوردة الصَّفِيَّةُ الخَلْفِيَّةُ
 venae sigmoideae TA الأوردة السَّيْنِيَّةُ
 venae spinales anteriores TA الأوردة النُّخَاعِيَّةُ الأَمَامِيَّةُ
 venae spinales anteriores TA الأوردة النُّخَاعِيَّةُ الظَّاهِرَةُ الأَمَامِيَّةُ
 venae spinales externae anteriores الأوردة النُّخَاعِيَّةُ الخَلْفِيَّةُ
 venae spinales externae posteriores الأوردة النُّخَاعِيَّةُ الظَّاهِرَةُ الخَلْفِيَّةُ
 venae spinales internae الأوردة النُّخَاعِيَّةُ الغَائِرَةُ
 venae spinales posteriores TA الأوردة النُّخَاعِيَّةُ الخَلْفِيَّةُ
 venae stellatae renis الأوردة النُّجُومِيَّةُ الكُلُوبِيَّةُ
 venae subcutaneae abdominis TA الأوردة تَحْتَ الجِلْدِيَّةُ البَطْنِيَّةُ
 venae superficiales cerebri TA الأوردة المُخِيَّةُ السَّطْحِيَّةُ
 venae superficiales membri inferioris TA الأوردة السَّطْحِيَّةُ لِلْأَطْرَافِ العُلْوِيَّةِ
 venae superficiales membri superioris TA الأوردة السَّطْحِيَّةُ لِلْأَطْرَافِ السُّفْلِيَّةِ
 venae superiores cerebri TA الأوردة المُخِيَّةُ العُلْوِيَّةُ
 venae superiores hemispheri cerebelli TA الأوردة العُلْوِيَّةُ لِنِصْفِ كُرَّةِ المَخْيَخِ
 venae suprarenales الأوردة الكُظْرِيَّةُ
 venae supratrochleares TA الأوردة فَوْقَ البَكْرَةِ
 venae temporales profundae TA الأوردة الصُّدْغِيَّةُ العميقة

venae temporales superficiales TA	الأوردة السُّدُغِيَّة السُّطْحِيَّة	venous grooves	الْأَتْلَامُ الْوَرِيدِيَّة
venae thalamostriatae inferiores TA	الأوردة المِهَادِيَّة الْمُحْطِطِيَّة السُّفْلِيَّة	venous hum	هَمَامَةٌ وَرِيدِيَّة
venae thoracicae internae TA	الأوردة الصُّدْرِيَّة الغَائِرَة	venous lake	بُحِيرَةٌ وَرِيدِيَّة
venae thymicae TA	الأوردة الثَوْنِيَّة	venous ligament of liver	الرِّبَاطُ الْوَرِيدِيُّ الْكَبِدِي
venae thyroideae inferiores TA	الأوردة الدَّرَقِيَّة السُّفْلِيَّة	venous network	شَبْكَةٌ وَرِيدِيَّة
venae thyroideae mediae TA	الأوردة الدَّرَقِيَّة الْمُتَوَسِّطَة	venous plexus	الضَّفِيرَةُ الْوَرِيدِيَّة
venae tracheales AN	الأوردة الرُّعَائِيَّة	venous plexus hemorrhoidal	الضَّفِيرَةُ الْوَرِيدِيَّةُ لِلثَّغْبَةِ الْبَيْضَوِيَّة
venae transversae cervicis TA	الأوردة الرُّقْبِيَّة الْمُسْتَعْرِضَة	venous plexus of foramen ovale	الضَّفِيرَةُ الْوَرِيدِيَّةُ لِلثَّغْبَةِ الْبَيْضَوِيَّة
venae transversae colli	الأوردة الرُّقْبِيَّة الْمُسْتَعْرِضَة	venous plexus of hypoglossal canal	الضَّفِيرَةُ الْوَرِيدِيَّةُ لثَقْبِ الْعَصَلَةِ تَحْتَ اللِّسَانِ
venae transversae faciales TA	الأوردة الرُّجَوِيَّة الْمُسْتَعْرِضَة	venous sulci	الْأَتْلَامُ الْوَرِيدِيَّة
venae transversae faciei TA	الأوردة الرُّجَوِيَّة الْمُسْتَعْرِضَة	venous tree	السَّجَرَةُ الْوَرِيدِيَّة
venae transversae trunci TA	أوردة جَذَعِ الدِّمَاغِ	venter TA [pl. ventres]	بَطْن [ج: بَطُون]
venae tympanicae TA	الأوردة الطَّبْلِيَّة	venter anterior musculi digastrici TA	البَطْنُ الْأَمَامِي لِلْعَصَلَةِ ذَاتِ الْبَطْنَيْنِ
venae ulnares TA	الأوردة الزَّنْدِيَّة	venter frontalis musculi occipitofrontalis TA	البَطْنُ الْجَبْهِيُّ لِلْعَصَلَةِ الْقَدَالِيَّةِ الْجَبْهِيَّة
venae uterinae TA	الأوردة الرَّحْمِيَّة	venter ilii	بَطْنُ السَّرْفَمَةِ
venae vasorum	الأوردة الوِعَائِيَّة	venter inferior musculi omohyoidei TA	البَطْنُ الْإِسْفَلِيُّ لِلْعَصَلَةِ الْكَتِفِيَّةِ الْأَوَامِيَّة
venae vesicales TA	الأوردة المَثَانِيَّة	venter musculi TA	بَطْنُ الْعَصَلَةِ
venae vestibulares TA	الأوردة الدَّهْلِيْزِيَّة	venter occipitalis musculi occipitofrontalis TA	البَطْنُ الْقَدَالِيُّ لِلْعَصَلَةِ الْقَدَالِيَّةِ الْجَبْهِيَّة
venae vorticosae TA	الأوردة الدَّوَارِيَّة	venter posterior musculi digastrici TA	البَطْنُ الْخَلْفِيُّ لِلْعَصَلَةِ ذَاتِ الْبَطْنَيْنِ
venate	ذُو أَوْرِدَة	venter superior musculi omohyoidei TA	البَطْنُ الْعُلَوِيُّ لِلْعَصَلَةِ الْكَتِفِيَّةِ الْأَوَامِيَّة
venation	تَوَرُّعُ الْأَوْرِدَة	ventrad	بَاتِّجَاهِ الْبَطْنِ
venectasia	دَوَالِيَّةٌ؛ تَوْسُّعُ الْوَرِيدِ	ventral	1. بَطْنِيّ 2. بَطْنَانِيّ
veniplex	ضَفِيرَةٌ وَرِيدِيَّة	ventral aspect	مَنْظَرُ بَطْنَانِيّ
venipuncture	بَزْلُ الْوَرِيدِ	ventral mesentery	المَسَارِيقُ الْبَطْنَانِيَّة
veno-	سَابِقَةٌ بِمَعْنَى الْوَرِيدِ	ventral nucleus of thalamus	النُّوَاءُ الْمِهَادِيَّةُ الْبَطْنَانِيَّة
venoatrial, venoauricular	أَجُوفِيٌّ أَدْبِيّ	ventral nucleus of trapezoid body	النُّوَاءُ الْبَطْنَانِيَّةُ لِلْجِسْمِ الْمُتَحَرِّفِ
venous	وَرِيدِيّ		
venous angle	زَاوِيَّةٌ وَرِيدِيَّة		

ventral plate	الصَّفِيحَةُ البَطْنِيَّة	ventricle of larynx	بُطَيْنُ الحَنَاجِرَةِ
ventral surface	السَّطْحُ البَطْنَانِي	ventricle of Sylvius (cavitas septi pellucidi)	بُطَيْنُ سِيلْفْيُوس (جَوْفُ السَّاجِرِ الشَّافِ)
ventralis TA	بَطْنِي	ventricornu (cornu anterius medullae spinalis)	الْقَرْنُ البَطْنَانِي
ventralward	يَتَجَاوِ البَطْنَ		
ventri-	سابقة بمعنى البَطْنَ		
ventricle	بُطَيْن	ventricornual	متعلق بالْقَرْنِ البَطْنَانِي
ventricle of Arantius (fossa rhomboidea)	بُطَيْنُ أَرَانْتِيُوس (الحُفْرَةُ المَعْيِيَّة)	ventricular	بَطْنِي
ventricle of cord (canalis centralis medullae spinalis)	البُطَيْنُ الحَبَلِي (القَنَاةُ المَرْكَزِيَّةُ لِلشَّعَاعِ)	ventricular aqueduct (aqueductus cerebri TA)	مَسَالُ البُطَيْن (المَسَالُ الدِّمَاغِي)
ventricle of heart	بُطَيْنُ قَلْبِي	ventricular fold (plica vestibularis)	الطَّيَّةُ البُطْنِيَّة (التَّيَّةُ الدُّمْلَرِيَّة)



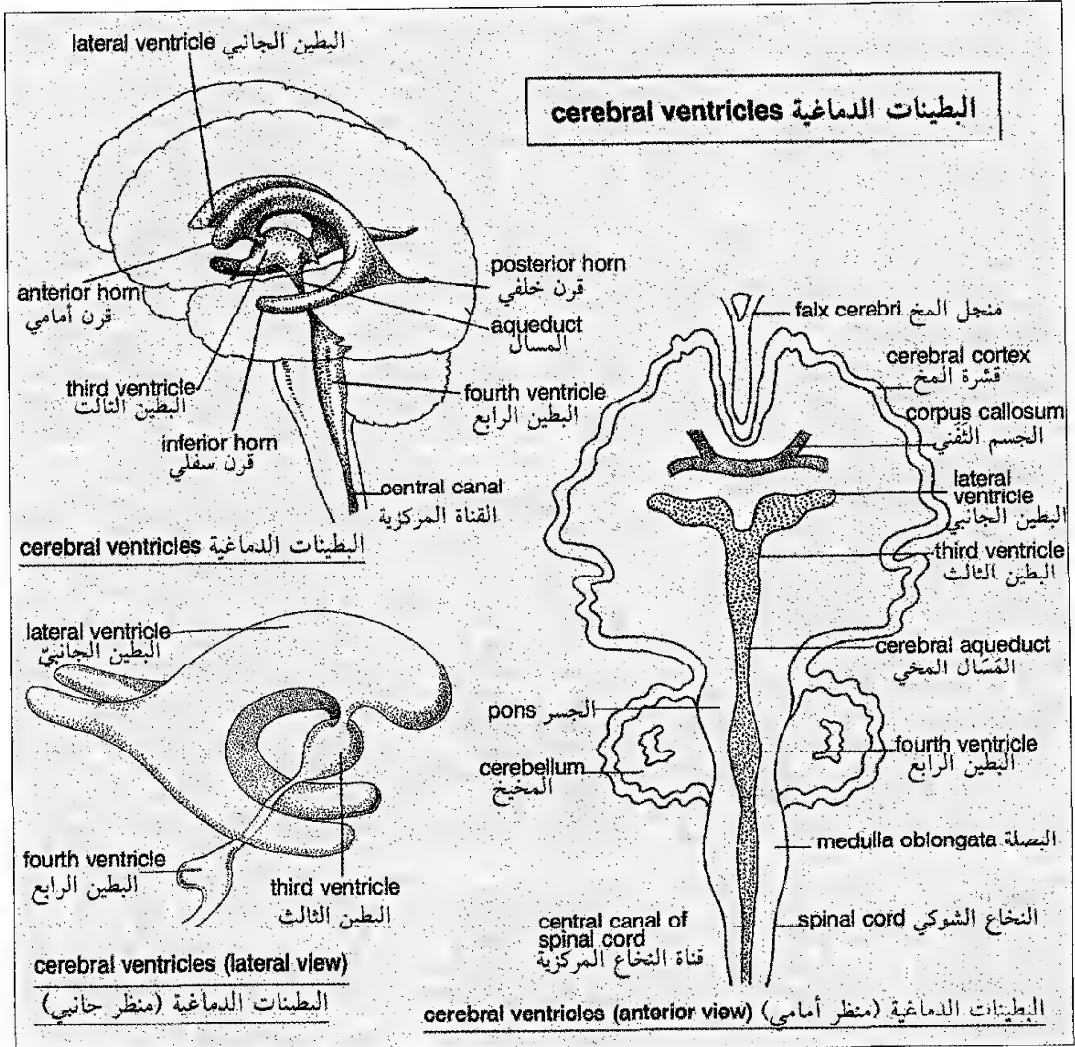

ventricular groove (sulcus interventricularis)	التَّكُمُ البُطِينِي (التَّكُمُ بَيْنَ البُطَيْنِ)	ventroinguinal	بَطْنِيٌّ أُدْبِيٌّ
ventricular ligament of larynx (ligamentum vestibulare)	الرِّبَاطُ البُطِينِيُّ لِلْحَنَجْرَةِ (الرِّبَاطُ الدَّهْلِيّزِيّ)	ventrolateral	1. بَطْنِيٌّ وَخْشِيٌّ؛ بَطْنَانِيٌّ وَخْشِيٌّ 2. بَطْنِيٌّ جَانِبِيٌّ
ventricular loop	عُرْوَةُ بَطْنِيَّةٌ	ventrolateral mass	الْكُتْلَةُ البُطْنِيَّةُ الْوَحْشِيَّةُ
ventriculi [sing. ventriculus]	بَطْنِيَّات [ف: بَطْن]	ventrolateral plate (basal lamina)	الْصَّفِيحَةُ البَطْنَانِيَّةُ (الْصُّفِيحَةُ الْقَاعِيَّةُ)
ventriculoarterial	بَطْنِيٌّ شِرْيَانِيٌّ	ventromedial	بَطْنِيٌّ إِنْسِيٌّ؛ بَطْنَانِيٌّ إِنْسِيٌّ
ventriculoatrial	بَطْنِيٌّ أُدْبِيٌّ	ventromedial nucleus of hypothalamus	النُّوَةُ الْوِطَانِيَّةُ البَطْنَانِيَّةُ الْإِنْسِيَّةُ
ventriculogram	صُورَةُ البُطْنِيَّات	ventromedian	بَطْنِيٌّ نَاصِفٌ
ventriculojugular	بَطْنِيٌّ وِدَاجِيٌّ	ventroposterior	بَطْنِيٌّ خَلْفِيٌّ
ventriculonector (bundle of His)	الْوُضْلَةُ البُطْنِيَّةُ (حُرْمَةُ هيس)	ventrose	أَحْمَرَشٌ
ventriculosubarachnoid	بَطْنِيٌّ تَحْتَ الْعَنْكَبُوتِيّ	venula TA [pl. venulae]	وَرِيدٌ [ج: وَرِيدَات]
ventriculovenous	بَطْنِيٌّ وَرِيدِيٌّ	venula macularis inferior TA	الْوَرِيدُ البُغْيِيّ السُّفْلِيّ
ventriculus TA [pl. ventriculi]	بَطْنٌ [ج: بَطْنِيَّات]	venula macularis superior TA	الْوَرِيدُ البُغْيِيّ الْعُلَوِيّ
ventriculus cerebri	البَطْنُ الْمُخِّيّ	venula medialis retinae TA	الْوَرِيدُ الْمُتَوَسِّطُ لِلشَّبَكِيَّةِ
ventriculus cordis TA	البَطْنُ الْقَلْبِيّ	venula nasalis retinae inferior TA	الْوَرِيدُ الْأَنْفِيّ السُّفْلِيّ لِلشَّبَكِيَّةِ
ventriculus dexter cerebri	البَطْنُ الْمُخِّيّ الْأَيْمَنُ	venula nasalis retinae superior TA	الْوَرِيدُ الْأَنْفِيّ الْعُلَوِيّ لِلشَّبَكِيَّةِ
ventriculus dexter cordis TA	البَطْنُ الْقَلْبِيّ الْأَيْمَنُ	venula retinal medialis	الْوَرِيدُ الْإِنْسِيّ لِلشَّبَكِيَّةِ
ventriculus laryngis TA	البَطْنُ الْحَنَجْرِيّ	venula temporalis retinae inferior TA	الْوَرِيدُ الصَّدْغِيّ السُّفْلِيّ لِلشَّبَكِيَّةِ
ventriculus lateralis cerebri TA	البَطْنُ الْمُخِّيّ الْجَانِبِيّ	venula temporalis retinae superior TA	الْوَرِيدُ الصَّدْغِيّ الْعُلَوِيّ لِلشَّبَكِيَّةِ
ventriculus quartus cerebri TA	البَطْنُ الْمُخِّيّ الرَّابِعُ	venulae [sing. venula]	وَرِيدَات [ف: وَرِيد]
ventriculus sinister cerebri TA	البَطْنُ الْمُخِّيّ الْأَيْسَرُ	venulae rectae renis TA	الْوَرِيدَاتُ الْمُسْتَقِيمِيَّةُ الْكُلَوِيَّةُ
ventriculus sinister cordis TA	البَطْنُ الْقَلْبِيّ الْأَيْسَرُ	venulae stellatae renis TA	الْوَرِيدَاتُ النُّجُومِيَّةُ الْكُلَوِيَّةُ
ventriculus terminalis medullae spinalis TA	البَطْنُ الْخَوَاعِيّ الْإِنْتِهَائِيّ	venular, venulos	وَرِيدِيٌّ
ventriculus tertius cerebri TA	البَطْنُ الْمُخِّيّ الثَّلَاثُ	Verga's lacrimal groove	تَكُمُ فِيرْغَا الدَّمْعِيّ
ventricumbent (prone)	مَكْجُوبٌ	Verga's ventricle (sixth ventricle)	بَطْنِيٌّ فِيرْغَا (البَطْلِيّ السَّائِسُ)
ventriduct	يَمْعُرٌ بِاتِّجَاوِ الْبَطْنِ	vergence	تَجَانُحٌ
ventriduction	جَرٌّ بِاتِّجَاوِ الْبَطْنِ	vermal	دُودِيٌّ
ventrimesal	مَتَلَقٌ بِالنَّاصِفِ الْبَطْنِيّ	vermetoid	دُودِيٌّ الشَّحْلُ
ventrimeson	النَّاصِفُ الْبَطْنِيّ	vermian	1. مَتَلَقٌ بِالْوُدُودَةِ الْمُخَيَّجَةِ 2. دُودِيٌّ
ventro-	سَابِقَةٌ بِمَعْنَى الْبَطْنِ		
ventrodorsad	بَاتِّجَاوِ بَطْنِيٍّ ظَهْرَانِيٍّ		
ventrodorsal	بَطْنِيٌّ ظَهْرَانِيٌّ		

vermicular	دودي	cerebelli	النَّائِي الدُّودِي فِي الْمُخَيِّخ (دَوْدَةُ الْمُخَيِّخ)
vermicular appendage (appendix vermiformis)	الرَّائِدَةُ الدُّودِيَّة	vermilingual	دودي اللِّسان
		vermilion	حَاةُ الشَّقَّة (القسم الاحمر من الشفتين)
vermicule	1. دودي الشَّكْل 2. دَوْدَة	vermilion border	حوافِي الشَّفَاه
vermiculose, vermiculr, vermiform	دودي الشَّكْل	verminous	دودي
vermiform appendix	الرَّائِدَةُ الدُّودِيَّة	vermis	دَوْدَة
vermiform artery (arteria appendicularis TA)	الشَّرِيَانُ الرَّائِدِي	vermis cerebelli	دَوْدَةُ الْمُخ
vermiform lobe (vermis cerebelli)	الفَصُّ الدُّودِي (دَوْدَةُ الْمُخَيِّخ)	vermix (appendix vermiformis)	الرَّائِدَةُ الدُّودِيَّة
vermiform process	النَّائِي الدُّودِي (الرَّائِدَةُ الدُّودِيَّة)	vertebra [pl. vertebrae]	فَقْرَة؛ فَقَارَة [ج: فِقَارَات؛ فَقَار]
vermiform process of cerebellum (vermis)		vertebra dentata (axis TA)	الفَقْرَةُ الْمُسَنَّنَة (المِخْوَر)
		vertebra magnum (os sacrum)	الفَقْرَةُ الْكَبِيرَة (عَظْمُ الْعَجْز)



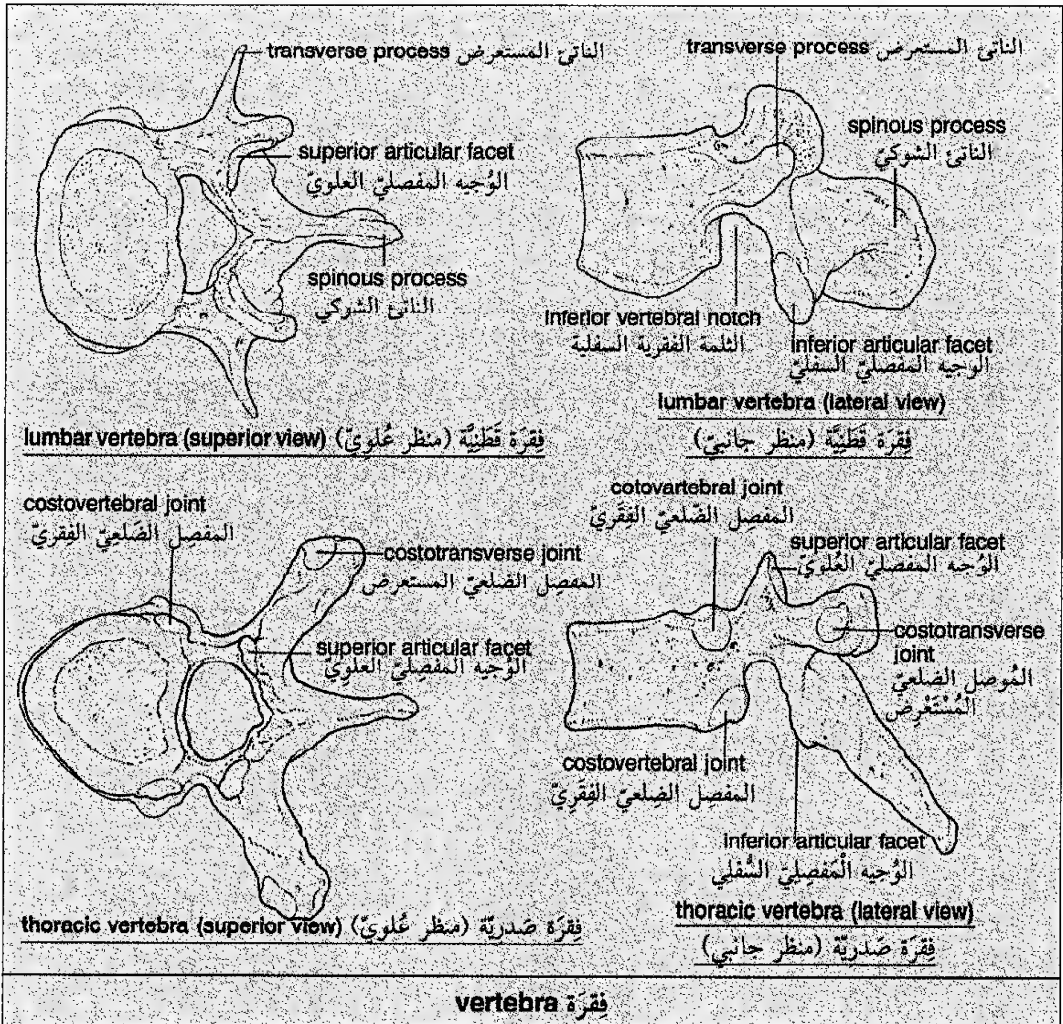

vertebra plana	تَسَطُّحُ الْفِقْرَةِ
vertebrae [sing. vertebra]	فِقْرَات؛ فِقَار [ف: فِقْرَة؛ فِقَارَة]
vertebrae coccygeae TA (coccygeal vertebrae)	الفِقْرَاتُ الْعُصْبُصِيَّةُ
vertebrae colli	الفِقْرَاتُ الرَّقِيبَةُ
vertebrae lumbales TA (lumbar vertebrae)	الفِقْرَاتُ الْقَطَنِيَّةُ
vertebrae thoracales (thoracic vertebrae)	الفِقْرَاتُ الصَّدْرِيَّةُ
vertebrae thoracicae TA	الفِقْرَاتُ الصَّدْرِيَّةُ
vertebral	فَقْرِيّ؛ فِقَارِيّ
vertebral aponeurosis (fascia thoracolumbalis)	السَّنَاقُ الْفَقْرِيّ (الْغَافَةُ الصَّدْرِيَّةُ الْقَطَنِيَّةُ)
vertebral arch	القَوْسُ الْفَقْرِيَّةُ
vertebral artery	الشَّرْيَانُ الْفَقْرِيّ
vertebral canal	النَّقْوُ الْفَقْرِيّ
vertebral column	الْعَمُودُ الْفَقْرِيّ
vertebral formula	صِبْغَةُ فِقَارِيَّةُ
vertebral groove	التَّلْمُ الْفَقْرِيّ
vertebral line	الْخَطُّ الْفَقْرِيّ
vertebral margin of scapula (margo medialis scapulae)	الحَافَةُ الْفَقْرِيَّةُ لِعَظْمِ الْكَتِفِ (الحَافَةُ الْإِنْسِيَّةُ لِعَظْمِ الْكَتِفِ)
vertebral nerve	العَصَبُ الْفَقْرِيّ
vertebral part of diaphragm (pars lumbalis)	الْجُزْءُ الْفَقْرِيّ لِلْجِجَابِ (الْجُزْءُ الْقَطَنِيّ)
diaphragmatis	لِلْجِجَابِ
vertebral plexus (plexus vertebralis TA)	الضَّفِيرَةُ الْفَقْرِيَّةُ
vertebral pulp	لُبُّ فَقْرِيّ
vertebral region	النَّاحِيَةُ الْفَقْرِيَّةُ
vertebral vein	وَرِيدُ فَقْرِيّ
vertebral venography	تَصْوِيرُ الْأُورِدَةِ الْفَقْرِيَّةِ
vertebrarium	الْعَمُودُ الْفَقْرِيّ
vertebrate, vertebrated	فَقَارِيّ؛ ذُو فِقَار؛ مُنَقَّر
vertebrated probe	مِسْبَارٌ مُنَقَّر
vertebroarterial	شَرْيَانِيّ فَقْرِيّ

vertebrobasilar	فَقْرِيّ قَاعِيّ
vertebrochondral	فَقْرِيّ عُضْرُوفِيّ
vertebrocostal	فَقْرِيّ ضِلْعِيّ
vertebrocostal triangle	المُثَلَّثُ الْفَقَارِيّ الصِّلْعِيّ
vertebrofemoral	فَقْرِيّ فَخْذِيّ
vertebrogenic	فَقْرِيّ الْمَنشَأُ
vertebroiliac	فَقْرِيّ حَرْقِيّ
vertebromammary	فَقْرِيّ ثَدِيّ
vertebromammary diameter	الْقَطْرُ الْفَقْرِيّ الثَّدِيّ
vertebropleural ligament (membrana suprapleuralis)	الرِّبَاطُ الْفَقْرِيّ الْجَنْبِيّ (الْغِشَاءُ قَوْفَ الْجَنْبَةِ)



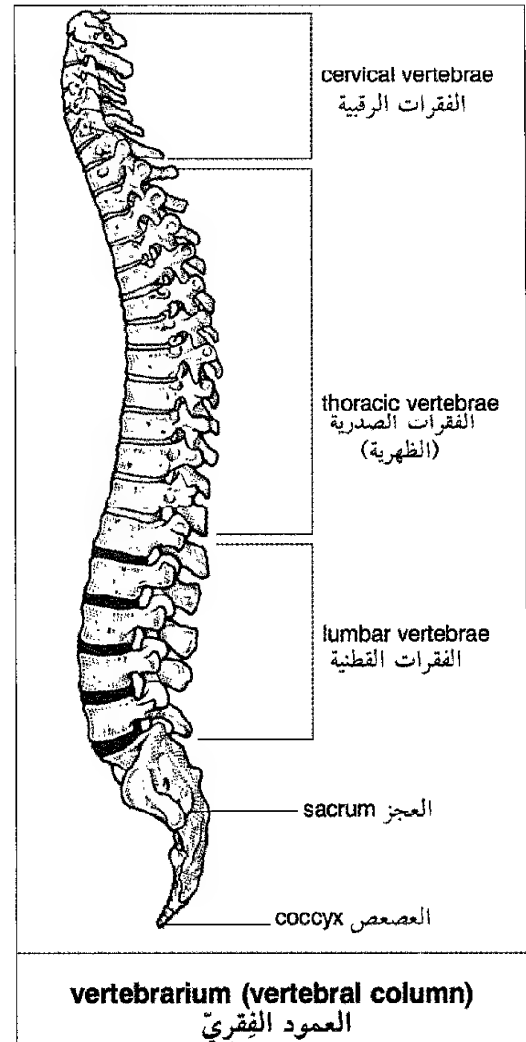

vertebrosacral	فَقْرِيَّ عَصْبِيَّ	vesicae [sing. vesica] 2. مَنَاتَات [ف: حَوْصَلَة] 1
vertebrosternal	فَقْرِيَّ قَصِّيَّ	[ف: مَنَاتَة]
vertex TA [pl. vertexes]	قِمَّة [ج: قِمَم]	vesical 1. حَوْصَلِي 2. مَنَائِي
vertex cordis	قِمَّة الْقَلْب	vesical center المَرْكَزُ الْمَنَائِي (مَرْكَزُ التَّبْوَل)
vertex cranii TA	قِمَّة الْقِحْف	vesical plexus الضَّفِيرَةُ الْمَنَائِيَّة
vertex cranii ossei, vertex of bony cranium	قِمَّة الْقِحْف الْعَظْمِي	vesical triangle الْمُتَلَكُ الْمَنَائِي
vertex vesicae urinariae	قِمَّة الْمَنَاتَة	vesical trigone الْمُتَلَكُ الْمَنَائِي
vertical	عَمُودِيَّ	1. سَابِقَة بِمَعْنَى الْحَوْصَلَة 2. سَابِقَة بِمَعْنَى الْمَنَاتَة
vertical angle	زَاوِيَّة عَمُودِيَّة	vesicoabdominal مَنَائِي بَطْنِيَّ
vertical axis of eye	مِحْوَرُ الْعَيْنِ الْعَمُودِيَّ	1. حَوْصِلِيَّ كَهْفِيَّ 2. مَنَائِيَّ كَهْفِيَّ
vertical diameter	الْقَطْرُ الْعَمُودِيَّ	vesicocervical مَنَائِي عُنُقِيَّ (مَتَعَلِقٌ بِالْمَنَاتَةِ وَعُنُقِي الرَّجَم)
vertical dimension	الْبُعْدُ الْعَمُودِيَّ	vesicocolic, vesicocolonic مَنَائِي قَوْلُونِيَّ
vertical index	الْمَنْسَبُ الْعَمُودِيَّ (لِلرَّأْس)	vesicoenteric, vesicointestinal مَنَائِي مَعْرِيَّ
vertical layer of ethmoid bone (lamina perpendicularis ossis ethmoidalis)	الطَّبَقَةُ الْعَمُودِيَّة (لِلطَّبَقِ الْغُزَالِيِّ الْمُعَايِدَةِ لِلْعَظْمِ الْغُزَالِيِّ)	vesicoperineal مَنَائِي عِجَانِيَّ
vertical muscle of tongue	عِضْلَةُ اللِّسَانِ الْعَمُودِيَّة	vesicoprostatic مَنَائِي بَرُوسْتَانِيَّ
vertical opening	فُتْحَةٌ عَمُودِيَّة [أَسْنَان]	vesicoprostatic plexus الضَّفِيرَةُ الْمَنَائِيَّة الْبَرُوسْتَانِيَّة
vertical overlap	تَرَاكُبٌ عَمُودِيَّ	vesicopubic مَنَائِي عَانِيَّ
vertical plane	الْمُسْتَوَى الْعَمُودِيَّ	vesicopubic ligament الرِّبَاطُ الْمَنَائِي الْعَانِيَّ
vertical plate of palatine bone	الْصَّفِيحَةُ الْعَمُودِيَّة لِلْعَظْمِ الْحَنَكِيَّ	vesicopudendal مَنَائِي فَرْجِيَّ
verticalis TA	عَمُودِيَّ	vesicopudendal plexus الضَّفِيرَةُ الْمَنَائِيَّة الْفَرْجِيَّة
vertically	عَمُودِيًّا [أَسْنَان]	vesicorectal مَنَائِي مُسْتَقْبِمِيَّ
verticillate	مُؤَامِيَّ	vesicorectovaginal مَنَائِي مُسْتَقْبِمِيَّ مَهْلِيَّ
verticomental	قِمِّيَّ ذَقْنِيَّ	vesicorenal مَنَائِي كُلُوبِيَّ
verumontanum (colliculus seminalis)	الْأَكِيمَةُ الْمَنَوِيَّة	vesicosigmoid مَنَائِي سِيْنِيَّ
vesalian bone (os vesalianum pedis)	عَظْمُ فِيزَالْيُوسِ فِي (وَرِيدُ مُسَبَّرِيَّ)	vesicospinal مَنَائِي نُخَاعِيَّ
vesalian vein (emissary vein)	وَرِيدُ فِيزَالْيُوسِ (وَرِيدُ مُسَبَّرِيَّ)	vesicospinal center المَرْكَزُ الْمَنَائِي النُّخَاعِيَّ (الْمَرْكَزُ النُّخَاعِيَّ لِلتَّبْوَل)
vesic (vesicula)	حَوْصَلَة	vesicumbilical ligament (ligamentum umbilicale) الرِّبَاطُ السُّرِّيَّ الْمَنَائِي (الرِّبَاطُ السُّرِّيَّ الْإِنْسِيَّ)
vesica TA [pl. vesicae]	حَوْصَلَة [ج: حَوَاصِل]	mediale مَنَائِي حَالِيَّ
vesica biliaris TA	الْمَرَاة	vesicoureteral, vesicoureteric مَنَائِي حَالِيَّ
vesica fellea TA	الْمَرَاة	vesicourethral مَنَائِي إِخْلِيلِيَّ
vesica urinaria TA	الْمَنَاتَة	vesicourethral angle زَاوِيَّة مَنَائِيَّة إِخْلِيلِيَّة
		vesicourethral canal الْقَنَاءُ الْمَنَائِيَّة الْإِخْلِيلِيَّة
		vesicourethral opening (ostium urethrae) الْفُتْحَةُ الْمَنَائِيَّة الْإِخْلِيلِيَّة (الْفُؤْهَةُ الْإِخْلِيلِيَّة الْبَاطِنَةُ)
		vesicourethral orifice الْفُؤْهَةُ الْمَنَائِيَّة الْإِخْلِيلِيَّة

vesicouterine	مَثَانِي رَحِيْمِي
vesicouterine excavation	اللَجْفُ المَثَانِي الرَّحِيْمِي
vesicouterine ligament	الرِّبَاطُ المَثَانِي الرَّحِيْمِي
vesicouterine pouch	الجَبِيَّةُ المَثَانِيَّةُ الرَّحِيْمِيَّةُ
vesicouterovaginal	مَثَانِي رَحِيْمِي مَهْبَلِي
vesicovaginal	مَثَانِي مَهْبَلِي
vesicovaginorectal	مَثَانِي مَهْبَلِي مُسْتَقِيمِي
vesicul-	سَابِقَةٌ بِمَعْنَى حُويَصَلَة
vesicula [pl. vesiculae]	حُويَصَلَة [ج: حُويَصَلَات]
vesicula bilis	المرارة
vesicula fellea	المرارة
vesicula prostatica (utricle prostaticus)	الحُويَصَلَة
	البروستاتية (الغُرْبَةُ البروستاتية)
vesicula seminalis TA	الحُويَصَلَة المَنَوِيَّةُ
vesicula serosa (chorion)	الحُويَصَلَة المَصْلِيَّة (المَشِيمَاء)
vesiculae [sing. vesicula]	حُويَصَلَات [ف: حُويَصَلَة]
vesiculae graafianae (folliculi ovarici vesiculosi)	حُويَصَلَاتُ غِرَاف (جُرَيَّاتُ المَبِيضِ الحُويَصَلِيَّة)
vesiculae nabothi (nabothian follicles)	حُويَصَلَات نَابُوت
	نَابُوت (جُرَيَّاتُ نَابُوتِيَّة)
vesicular	حُويَصَلِي
vesicular bursa of sternohyoideus muscle	الجِرَابُ
	الحُويَصَلِي لِلْعَصَلَةِ القَصِيَّةِ اللَّامِيَّةِ
vesicular nucleus	النُّوَّةُ الحُويَصَلِيَّةُ
vesicular ovarian follicle	جُرَيْبٌ مَبِيضِي حُويَصَلِي
vesiculiform	حُويَصَلِي الشَّكْلِ
vesiculobronchial	حُويَصَلِي قَصْبِي
vesiculocavernous	حُويَصَلِي كَهْفِي
vesiculoform	حُويَصَلِي الشَّكْلِ
vestibula [sing. vestibulum]	دَهَالِيز [ف: دَهَالِيز]
vestibular	دَهْلِيْزِي
vestibular apparatus	الجِهَازُ الدَهْلِيْزِي
vestibular area	بَاحَةُ دَهْلِيْزِيَّة
vestibular band	1. الشَّرِيطُ الدَهْلِيْزِي 2. عَصَابَةُ دَهْلِيْزِيَّة
vestibular canal (scala vestibuli)	القَنَاةُ الدَهْلِيْزِيَّةُ
	(السَّقَاةُ الدَهْلِيْزِيَّة)

vestibular cecum of cochlear duct	الأَعْوَرُ الدَهْلِيْزِي
	لِلقَنَاةِ القَوَوعِيَّةِ
vestibular fold	الطَّيَّةُ الدَهْلِيْزِيَّةُ
vestibular foramen	ثُقْبَةُ دَهْلِيْزِيَّة
vestibular fossa	حُفْرَةُ دَهْلِيْزِي المَهْبَلِ
vestibular labyrinth	الْتِيَّةُ الدَهْلِيْزِيَّةُ
vestibular lamina	صَفِيحَةُ دَهْلِيْزِيَّة
vestibular ligament	الرِّبَاطُ الدَهْلِيْزِي
vestibular lip of limb of spiral lamina	السَّمْفَةُ
	الدَهْلِيْزِيَّةُ لِسَاقِ الصَّفِيحَةِ الحَلَزُونِيَّةِ
vestibular membrane of cochlear duct	الغِشَاءُ
	الدَهْلِيْزِي لِقَنَاةِ القَوَوعِيَّةِ
vestibular nerve	العَصَبُ الدَهْلِيْزِي
vestibular nuclei	النُّوَى الدَهْلِيْزِيَّةُ
vestibular region	النَّاحِيَةُ الدَهْلِيْزِيَّةُ
vestibular root of acoustic nerve	الجَذْرُ الدَهْلِيْزِي
	لِلْعَصَبِ السَّمْعِي
vestibular root of auditory nerve	
vestibular space abscess	خُرَاجُ الحَزِيءِ الدَهْلِيْزِي
vestibular surface	سَطْحُ دَهْلِيْزِي
vestibular window	النَّافِذَةُ الدَهْلِيْزِيَّةُ
vestibule	دَهْلِيْزِي
vestibule of aorta	الدَهْلِيْزُ الأَبْهَرِي
vestibule of larynx	دَهْلِيْزُ الحَنَاجِرَةِ
vestibule of mouth	دَهْلِيْزُ الفَمِ
vestibule of nose (nasal vestibule)	دَهَالِيزُ الأنْفِ
vestibule of omental bursa	دَهْلِيْزُ الجِرَابِ الثَّرْبِي
vestibule of oral cavity	دَهْلِيْزُ جَوْفِ الفَمِ
vestibule of pharynx (1. fauces 2. oropharynx)	
	الدَهْلِيْزُ البُلْعُومِي (1. الحَلْزُ 2. البُلْعُومُ الفَمَوِي)
vestibule of vagina	دَهْلِيْزُ المَهْبَلِ
vestibule of vulva	دَهْلِيْزُ الفَرْجِ
vestibulo-	سَابِقَةٌ بِمَعْنَى دَهْلِيْزِي
vestibulo-ocular	دَهْلِيْزِي عَيْنِي
vestibulo-ocular tract	السَّبِيلُ الدَهْلِيْزِي العَيْنِي
vestibulocerebellar tract	السَّبِيلُ الدَهْلِيْزِي المَخِيخِي

vestibulocerebellum (archeocerebellum)	المُخَيِّح
	الدَّهْلِيْزِيّ (المُخَيِّحُ العَرِيْق)
vestibulocochlear	دِهْلِيْزِيّ قَوْقَعِيّ
vestibulocochlear nerve	العَصَبُ الدَّهْلِيْزِيّ القَوْقَعِيّ
vestibulogenic	دِهْلِيْزِيّ المَنْشَأ
vestibulospinal	دِهْلِيْزِيّ نُحَاجِيّ
vestibulospinal tract	السَّبِيْلُ الدَّهْلِيْزِيّ النُّحَاجِيّ
vestibulum TA [pl. vestibula]	دِهْلِيْز [ج: دَهَالِيْز]
vestibulum auris TA	دِهْلِيْزُ الأُذُن
vestibulum bursae omentalis TA	دِهْلِيْزُ الجِرَابِ الثَّرِيْبِيّ
vestibulum glottidis	دِهْلِيْزُ البِزْمَار
vestibulum laryngis TA	دِهْلِيْزُ الحَنَجْرَةِ
vestibulum nasi TA	دِهْلِيْزُ الأنْف
vestibulum oris TA	دِهْلِيْزُ الفَم
vestibulum vaginae TA	دِهَالِيْزُ المَهْوِل
vestige	أَثَاْرَة
vestige of vaginal process	أَثَاْرَة النَّاتِيءِ العُمْدِيّ
vestigia [sing. vestigium]	أَثَاْرَات [ف: أَثَاْرَة]
vestigial	أَثَاْرِيّ
vestigial fold of Marshall (plica venae cavae sinistae)	طَيَّةُ مارشال الأَثَاْرَةِ (تَبِيَّةُ الوَرِيْدِ الأُجْوَفِ الأَيْسَرِ)
vestigial muscle	عَضَلَةٌ أَثَاْرِيَّة
vestigial nodule (tuberculum auriculae)	العُقَيْدَةُ
	الأَثَاْرِيَّة (الحُدَيْيَةُ الأُذُنِيَّة)
vestigial organ	عَضْرُ أَثَاْرِيّ
vestigium [pl. vestigia]	أَثَاْرَة [ج: أَثَاْرَات]
vestigium processus vaginalis	أَثَاْرَةُ النَّاتِيءِ العُمْدِيّ
veterinary anatomy	التَّشْرِيحُ البِطْرِيّ
via	طَرِيق
viae [sing. via]	طُرُق [ف: طَرِيق]
viae naturales	الطَّرِيقُ الطَّبِيعِيَّة
vibrating line	الخَطُّ الهَزَّاز (فِي الحَنَك)
vibrissa [pl. vibrissa]	شَعْرَةٌ أَثْفِيَّة (عِنْدَ الحَيَوَان) [ج: شَعْرَات]
	أَثْفِيَّة
vibrissae TA [sing. vibrissa]	شَعْرَات أَثْفِيَّة (عِنْدَ الحَيَوَان)
	[ف: شَعْرَة أَثْفِيَّة]

Vicq d'Azyr body (substantia nigra)	جِسْمُ فَيَك دَاْزِيْر (المَادَّةُ السَّوْدَاء) (فِي الدِّمَاغ)
Vicq d'Azyr's band	شَرِيْطَةُ فَيَك دَاْزِيْر (الْيَافُ عَصِيْبَةٌ مَغْمَدَة فِي المَخ)
Vicq d'Azyr's stripe	سَطُوْرُ فَيَك دَاْزِيْر (فِي فَشْرَةِ المَخ)
vidian artery (arteria canalis pterygoidei TA)	شِرْيَانُ
	فِيْدِيُوس (تَبْرِيَانُ الثَّقَنِيّ الجَنَاجِيّ)
vidian canal (canalis pterygoideus)	نَقْفُ فَيْدِيُوس (نَقْفُ)
	الجَنَاجِيّ
vidian nerve (nervus canalis pterygoidei)	عَصَبُ
	فِيْدِيُوس (عَصَبُ الثَّقَنِيّ الجَنَاجِيّ)
vidian nerve deep (nervus petrosus profundus)	عَصَبُ
	فِيْدِيُوس العمِيق (العَصَبُ السَّخْرِيّ المَسِيق)
vidian plexus	الضَّفِيرَةُ الفِيْدِيَاْنِيَّة (عَصَبُ القَنَاةِ الجَنَاجِيَّة)
Vieussens's ventricle (cavitas septi pellucidi)	بُعْلِيْنُ
	فِيُوسَانَس (جَوْفُ الحَاجِزِ الشَّفَافِ)
Vieussens' foramina (foramina venarum minimarum cordis)	نُقُبُ فَيُوسَانَس (نُقُبُ أَصْغَرِ أَوْرِدَةِ القَلْبِ)
Vieussens's annulus (1. limbus of the recessus ellipticus, 2. ansa subclavia)	حَلَقَةُ فَيُوسَانَس (1. حُوفُ
	الرَّدْبِ الإِهْلِيْلِيّ 2. العُرْوَةُ تَحْتَ التَّرْقِيَّة)
villi [sing. vilus]	رُغَابَات [ف: رَغَابَة]



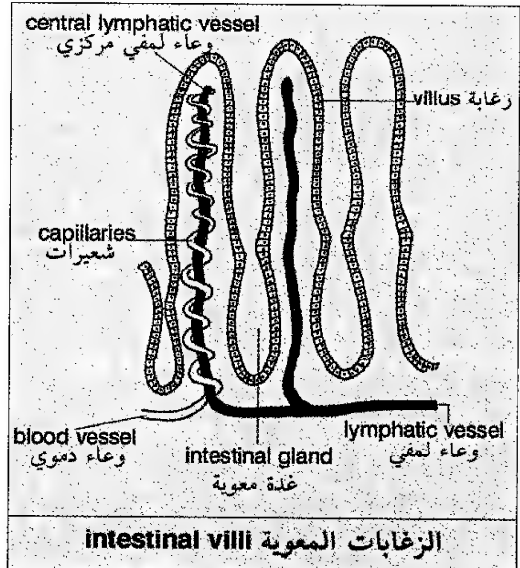

villi of small intestine	الرُغَابَاتُ المِعْوِيَّة	visceral layer of pericardium	الطَّبَقَةُ الحَشَوِيَّةُ لِلتَّامُورِ
villiferous	أَرْغَب	visceral layer of tunica vaginalis of testis	الطَّبَقَةُ الحَشَوِيَّةُ لِلغِلَافَةِ العِمْدِيَّةِ لِلحُضْيَةِ
villiform	رُغَابِي الشَّكْلِ	visceral lobe	الفَصُّ الحَشَوِيّ (في الأَسْمَاكِ)
villosity	رُغَابَة	visceral muscle	عَضَلَةٌ حَشَوِيَّة
villous	رُغَابِي	visceral part of pelvic fascia	الجزءُ الحَشَوِيّ لِلغَافَةِ الحَوْضِيَّةِ
villous coat of small intestine	الغِلَافَةُ الرُغَابِيَّةُ لِلأَمْعَاءِ الدَّقِيقَةِ	visceral plate (splanchnic mesoderm)	الصَّفِيحَةُ الحَشَوِيَّةُ (الأديمُ المُتَوَسِّطُ الحَشَوِيّ)
villus [pl. villi]	رُغَابَة [ج: رُغَابَات]	viscero-	سابقة بمعنى الأَحْشَاءِ
vincula [sing. vinculum]	أَقْيَاد [ف: قِيَاد]	visceroparietal	حَشَوِيّ جِدَارِيّ
vincula lingulae cerebelli	أَقْيَادُ لَسِينِ المُخَيخِ	visceroperitoneal	حَشَوِيّ صِفَاقِيّ
vincula of tendons of fingers	أَقْيَادُ أَوْتَارِ أَصَابِعِ اليَدِ	visceropleural	حَشَوِيّ جَنَبِيّ
vincula of tendons of toes	أَقْيَادُ أَوْتَارِ أَصَابِعِ القَدَمِ	visceroskeletal	حَشَوِيّ هَيَكَلِيّ
vincula tendinum digitorum manus TA	أَقْيَادُ أَوْتَارِ أَصَابِعِ اليَدِ	viscerosomatic	حَشَوِيّ جَسَدِيّ
vincula tendinum digitorum peddis TA	أَقْيَادُ أَوْتَارِ أَصَابِعِ القَدَمِ	viscerotome	1. بَضْعَةٌ حَشَوِيَّة 2. مِبْضَعُ الأَحْشَاءِ
vinculum TA [pl. vincula]	قِيَاد [ج: أَقْيَاد]	viscus [pl. viscera]	حَشَى [ج: أَحْشَاء]
vinculum breve TA	القِيَادُ القَصِيرُ	visual	إِبْصَارِيّ؛ بَصَرِيّ
vinculum linguae	قِيَادُ اللِّسَانِ (لُجِيمُ اللِّسَانِ)	visual area	البَاحَةُ الإِبْصَارِيَّةُ
vinculum longum TA	القِيَادُ الطَّوِيلُ	visual center	مَرَكُزُ الإِبْصَارِ؛ مَرَكُزُ الرُّؤْيَةِ
Virchow's gland (sentinel node)	عُقْدَةُ فيرْخوف (عُقْدَةُ حَاوِرَة)	visual cortex	القِشْرَةُ البَصَرِيَّةُ
Virchow's line	خَطُّ فيرْخوف	visual organ	مُحَسِّنُ الرُّؤْيَةِ
virginal	بَكَارِيّ	visual plane	المُسْتَوَى الإِبْصَارِيّ
virginal membrane (hymen)	غِشَاءُ البَكَارَةِ	visual projection area	بَاحَةُ الإسْفَاطِ البَصَرِيّ
virile	رُجُولِيّ	visual radiation	الشَّعْ الإِبْصَارِيّ
virile member (penis)	القَضِيبُ	visual receptor	مُسْتَقْبَلَةُ إِبْصَارِيَّة
virilia	الْجِهَارُ التَّنَاسُلِيّ الذَّكَرِيّ	visual zone	الْمِنْطَقَةُ الإِبْصَارِيَّةُ
viscera [sing. viscus]	أَحْشَاء [ف: حَشَى]	visuopsychic	إِبْصَارِيّ نَفْسِيّ
viscerad	بِاتِّجَاوِ الأَحْشَاءِ	visuopsychic area	البَاحَةُ الإِبْصَارِيَّةُ النَّفْسِيَّةُ
visceral	حَشَوِيّ	visuopsychic center	المَرَكُزُ الإِبْصَارِيّ النَّفْسِيّ (مَرَكُزُ إِدْرَاكِ المَرَاتَاتِ)
visceral brain	الدِّمَاغُ الحَشَوِيّ	visuosensory	إِبْصَارِيّ حَسِّيّ
visceral cavity	جَوْفٌ حَشَوِيّ	visuosensory area	البَاحَةُ الإِبْصَارِيَّةُ الحَسِّيَّةُ
visceral fascia of pelvis	الغَافَةُ الحَشَوِيَّةُ لِلْحَوْضِ	visuosensory cortex	القِشْرَةُ البَصَرِيَّةُ الحَسِّيَّةُ
visceral layer of pelvic fascia (fascia pelvis visceralis)	الطَّبَقَةُ الحَشَوِيَّةُ لِلْحَوْضِ (الغَافَةُ الحَشَوِيَّةُ لِلْحَوْضِ)	visuscope	مِيزَانُ الإِبْصَارِ
		vital	حَيَوِيّ

vital node	عُقْدَةُ حَيَوِيَّةٍ (المراكز التنفسية)	Voit's nucleus	نَوَاطَةُ قُوَيْت (نوى المخيخ إضافية للنواة المسننة)
vital point	نُقْطَةُ الْحَيَاةِ (في البصلة)	vola	رَاحَةُ
vital pulp	لُبُّ حَنِي	vola manus	رَاحَةُ الْيَدِ
vitelline	مُحَيِّي	vola peidis	أَحْمَصُ الْقَدَمِ
vitelline gland	عُدَّةٌ مُحَيِّية	volar	1. رَاجِي 2. أَخْمَصِي
vitelline membrane	الغِشَاءُ الْمُحَيِّي	volar fascia (aponeurosis palmaris)	الْخَفَافَةُ الرَّاجِيَّةُ (السَّفَاقُ الرَّاجِي)
vitelline pole (vegetal pole)	الْقُطْبُ الْمُحَيِّي (القُطْبُ الإِثْنَانِي)	volar ligament of carpus proper (retinaculum flexorum manus)	الرِّبَاطُ الرَّاحِي الْمَخْصُوصُ لِلرُّسْغِ (قَيْدُ مِثْيَةِ الْيَدِ)
vitreal	رُجَاجِي	volar margin of radius (margo anterior radii)	الحَافَةُ الرَّاجِيَّةُ لِلْمُكْغَبَرَةِ (الحَافَةُ الْأَمَامِيَّةُ لِلْمُكْغَبَرَةِ)
vitreal cavity	جَوْفُ الرُّجَاجِيَّةِ	volar margin of ulna	الحَافَةُ الرَّاجِيَّةُ لِلزُّرْدِ
vitreodentin	عَاجٌ رُجَاجِي	volar region of hand	نَاحِيَةُ رَاحَةِ الْكَفِّ
vitreoretinal	رُجَاجِي شَبْكِي	volardorsal	رَاجِي ظَهْرَانِي
vitreous	رُجَاجِي	volaris TA	رَاجِي
vitreous body	الجِسْمُ الرُّجَاجِي	voluntary	إِرَادِي
vitreous chamber	عُرْقَةُ الرُّجَاجِيَّةِ	voluntary muscle	عَضَلَةٌ إِرَادِيَّةٌ
vitreous humor	الْخِلْطُ الرُّجَاجِي	volvulus	انْفِتَالٌ عَرَوَةٌ مَعَوِيَّةٌ
vitreous lamella (lamina basalis)	الصَّفِيحَةُ الرُّجَاجِيَّةُ (الصَّفِيحَةُ الْقَاعِيَّةُ) (في الجنين)	vomer TA	الْمِيكَمَةُ
vitreous membrane	غِشَاءُ الْجِسْمِ الرُّجَاجِي	vomer bone (vomer TA)	الْمِيكَمَةُ
vitream	الجِسْمُ الرُّجَاجِي	vomeral groove (sulcus vomeris)	النَّحْمُ الْمِيكَمِي
vitrina	المَادَّةُ الشَّفَافَةُ		
vitrina auditoria, vitrina auris (endolympha)	المَادَّةُ الشَّفَافَةُ الْأُذُنِيَّةُ (الْلَمْفُ الْبَاطِنُ)		
vitrina ocularis, vitrina oculi (corpus vitreum)	المَادَّةُ الشَّفَافَةُ الْعَيْنِيَّةُ (الجِسْمُ الرُّجَاجِي)		
vocal	صَوْتِي؛ نَصَوِي		
vocal apparatus	جِهَازُ النَّصَوِي		
vocal area	بَاحَةُ صَوِيَّةٍ		
vocal cords	الْحَبَالُ الصَّوِيَّةُ		
vocal fold	الْعَطِيَّةُ الصَّوِيَّةُ		
vocal ligament	الرِّبَاطُ الصَّوِي		
vocal muscle	الْعَضَلَةُ الصَّوِيَّةُ		
vocal nodule (singers' node)	عُقْبِدَةُ الْحَبْلِ الصَّوِي (عُقْبِدَةُ الْمُغَنِّينَ)		
vocalization	نَصَوِي		
Vogt's angle	زَاوِيَةُ قُوَيْت (في الوَجْهِ)		



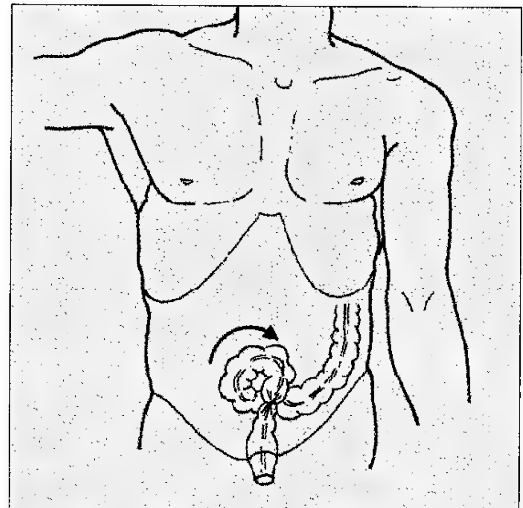

انفِتَالٌ عَرَوَةٌ مَعَوِيَّةٌ (سِينِيَّة) volvulus

vomerine	مِيَكَمِي	vortex of heart	دَوَّارَةُ الْقَلْبِ
vomerine canal (canalis vomerovaginalis)	الْتَقُّ	vortices [sing. vortex]	دَوَّارَات [ف: دَوَّارَة]
	المِيَكَمِي (الْتَقُّ المِيَكَمِي المُوْتَرِي)	vortices pilorum TA	دَوَّارَات الشَّعْرِ
vomerine cartilage	الْعُضْرُوفُ المِيَكَمِي	vortucose	دَوَّارِي
vomerobasilar	مِيَكَمِي قَاعِي	Vossius' lenticular ring	حَلَقَةُ فُوسِيُوسِ الْعَدَسِيَّة
vomeronasal	مِيَكَمِي أَنْفِي	vulva	فَرْجُ الْمَرْأَةِ
vomeronasal cartilage	الْعُضْرُوفُ المِيَكَمِي الْأَنْفِي	vulval (vulvar)	فَرْجِي
vomeronasal nerve	العَصَبُ المِيَكَمِي الْأَنْفِي	vulval cleft (rima pudendi)	الْفَلْحُ الْفَرْجِي (مَشَقُّ الْفَرْجِ)
vomeronasal organ	الْعَضْوُ المِيَكَمِي الْأَنْفِي	vulvar	فَرْجِي
vomerovaginal canal	الْتَقُّ المِيَكَمِي الْغَمْلِي	vulvar canal (vestibulum vaginae TA)	الْقَنَاةُ الْفَرْجِيَّةُ
vomiting center	مَرْكَزُ الْقَيْءِ		(دِهْلِيْزُ الْمَهْلِ)
vomitus	قَيْءٌ	vulvar ring	الْحَلَقَةُ الْفَرْجِيَّةُ
vomitus gravidarum	قَيْءٌ حَمْلِي	vulvar slit	فَلْعَةُ فَرْجِيَّة
vomitus matutinus	قَيْءٌ صَبَاحِي	vulvo-	سَابِقَةٌ بِمَعْنَى الْفَرْجِ
vomitus niger	قَيْءٌ أَسْوَدٌ	vulvocruel	فَرْجِي فَخْذِي
von Weber's triangle	مُتَلَكُّ فُون وَيْبِر (فِي أَخْمَصِ الْقَدَمِ)	vulvorectal	فَرْجِي مُسْتَقِيمِي
vortex [pl. vortices]	دَوَّارَة [ج: دَوَّارَات]	vulvouterine	فَرْجِي رَجَوِي
vortex coccygeus	دَوَّارَةُ الْعُضْعُصِ	vulvovaginal	فَرْجِي مَهْلِي
vortex lentis	دَوَّارَةُ الْعَدَسَةِ		

W

Wachendorf's membrane (1. embrana pupillaris 2.

غشاء فاشندورف (1. غشاء الحدقة 2. plasma membrane)
الغشاء البؤليّ)

Wagner's line

خط فاغنر

waist

خصر

waistline

مُحيط الخصر

Waldeyer's fossa

حفرة والدایر (زُدبا الإثنا عشریّ العلویّ
والسفلیّ)

wall

جدار

wall-tooth

سِنّ جِدارِیّة (زَحیّ)

Walther's oblique ligament (ligamentum talofibular

posteriorus)
الرِّباطُ المائلُ لَمَآلَقَر (الرِّباطُ التَّحَايِلِيّ السُّفْلِيّ
الخلفيّ)

Ward's triangle

مُثلثُ واره (في حق النخذ)

warm nodule

عُقْدَة دَافِئَة

wart

تُوْلُول

warty horn (cutaneous horn)

قَرْنٌ تُوْلُولِيّ (قَرْنٌ جِلْدِيّ)

Watson-Crick helix

جِلْزٌ واطسون-كريك

weasand (trachea)

الرَّغَامَى

web

وَتَرَة

web of duodenum

وَتَرَة الإثنا عشریّ

webbed neck (pterygium colli)

دَقَبَة وَتَرَاء (رَقَبَة مُجْتَنَحَة)

Weber's corpuscle (utriculus prostaticus)

جُسيمات
فيبر (قُرْبَة بَرُوسْتَاتِيَّة)

Weber's organ (utriculus prostaticus)

عُضُوْ فيبر (القُرْبَة
البرُوسْتَاتِيَّة)

Weber's zone (zona orbicularis articulationis coxae)

مِنْطَقَة وِیبر (الْمِنْطَقَة الدَّوْبِرِيَّة لِمَفْصِلِ الْوَرَك)

Weil's basal zone

طَبَقَة فَايِل القَاعِيَّة (في لب السن)

Weisbach's angle

زاوية فايزباخ (في الوجه)

Weissmann's bundle

حُرْمَة فايسمان (حُرْمَة مِعْزَلِ العَصَلَة)

Weitbrecht's cartilage (discus articularis articulationis

acromioclavicularis)
عُضْرُوفُ فايتبريخت (الْقُرْصُ الْمَفْصِلِيّ)

لِلْمَفْصِلِ الْأَخْرَبِيِّ الْقُرْفُويّ)

Weitbrecht's cord (chorda obliqua)

(الْحَبْلُ الْمَائِلُ) (لِلغشاء بين العظمين في الساعد)

Welcker's angle (sphenoid angle)

زاوية فيلشر (زاوية

الوترديّ)

Wernicke's center

مَرْكَزُ فيرنيكه (مركز الكلام في المخ)

Wernicke's area

بَاحَة فيرنيكه (في قشرة المخ)

Wernicke's field

سَاحَة فيرنيكه (في قشرة المخ)

Wernicke's triangle

مُثَلَّثُ فيرنيكه (في الدماغ)

Wernicke's zone

طَبَقَة فيرنيكه (بَاحَة فيرنيكه) (مركز الكلام في
قشر المخ)

Westberg's space

حَيِّزُ فيستبيرغ (في الذهب)

Westphal's zone

مِنْطَقَة ويستفال (في النخاع)

Wharton's duct (ductus submandibularis)

قَنَاة وارطون
(قَنَاة الْعُدَّة تَحْتَ الْفَكِّ)

whirl bone (1. patella 2. caput ossis femoris)

عَظْمُ
الْقُدُور (1. الرِّصْفَة 2. رَأْسُ عَظْمِ الْفَخْد)

whirlbone

1. الرِّصْفَة 2. رَأْسُ الْفَخْد

white

أَبْيَض

white adrenal line

الْحَطُّ الْأَبْيَضُ الْكَظْرِيّ

white anococcygeal line

الْحَطُّ الشَّرْجِيّ الْعُضْصِيّ
الْأَبْيَض

white coat (tunica albuginea)

الغِلَالَة الْبَيْضَاء

white commissure of spinal cord

الصُّوَارُ الْأَبْيَضُ
لِلنَّخَاع

white fibrocartilage

عُضْرُوفٌ مُلَيَّفٌ أَبْيَض

white laminae of cerebellum

صَفَائِحُ الْمُحْبِخِ الْبَيْضَاء

white line

الْحَطُّ الْأَبْيَضُ

white line of ischiococcygeal muscle

الْحَطُّ الْأَبْيَضُ

لِلْعَصَلَةِ الْإِسْكِيَّةِ الْعُضْصِيَّةِ

white line of pelvic fascia

الْحَطُّ الْأَبْيَضُ لِلْفَاقَةِ

الْحَوْضِيَّةِ

white line of pelvis

الْحَطُّ الْأَبْيَضُ لِلْحَوْضِ

white line of pharynx	الخط الأبيض للبلعوم	windpipe (trachea)	الرغامى
white matter of nervous system (substantia alba)	المادة البيضاء للجهاز العصبي	wing	جناح
white muscle	عضلة بيضاء	wing of ilium	جناح الحرقفة
white pulp (folliculi lymphatici splenici)	اللُب	wing of nose	جناح الأنف
white reticular formation (في)	التشكل الشبكي الأبيض (في البصلة)	wing of vomer	جناح الميكة
		wing plate (lamina alaris)	الصفائح الجناحية
		wings of Ingrassia (wings of sphenoid bone)	أجنحة إنغراساس (أجنحة العظم الوتردي)
Whitnall's tubercle (lateral orbital tubercle)	حديبة ويتنال (الحديبة الحجاجية الوحشية)	wings of sphenoid bone	أجنحة العظم الوتردي
whole pituitary	التخامية الكاملة	winged	مجنحة
Willis pouch (1. omentum minus 2. antrum pyloricum)	جيب ويليس (1. الثرب الصغير 2. غار البواب)	winged incisor	قاطعة مجنحة
Willis valve (velum medullare superius)	صمام ويليس (الشراع الشعاعي العلوي)	winking center	مركز الطرف
Wilson's muscle (musculus sphincter urethrae)	عضلة ويلسون (العضلة المصرة الإحليلية)	Winslow's ligament (ligamentum popliteum)	رباط وينسلو (الرباط المأبضي المائل)
		obliquum)	ضرس العقل (الزحى الثالث)
		wisdom tooth	قناة وولف (قناة)
		wolffian duct (ductus mesonephricus)	الكلوة الجنينية المؤسطة



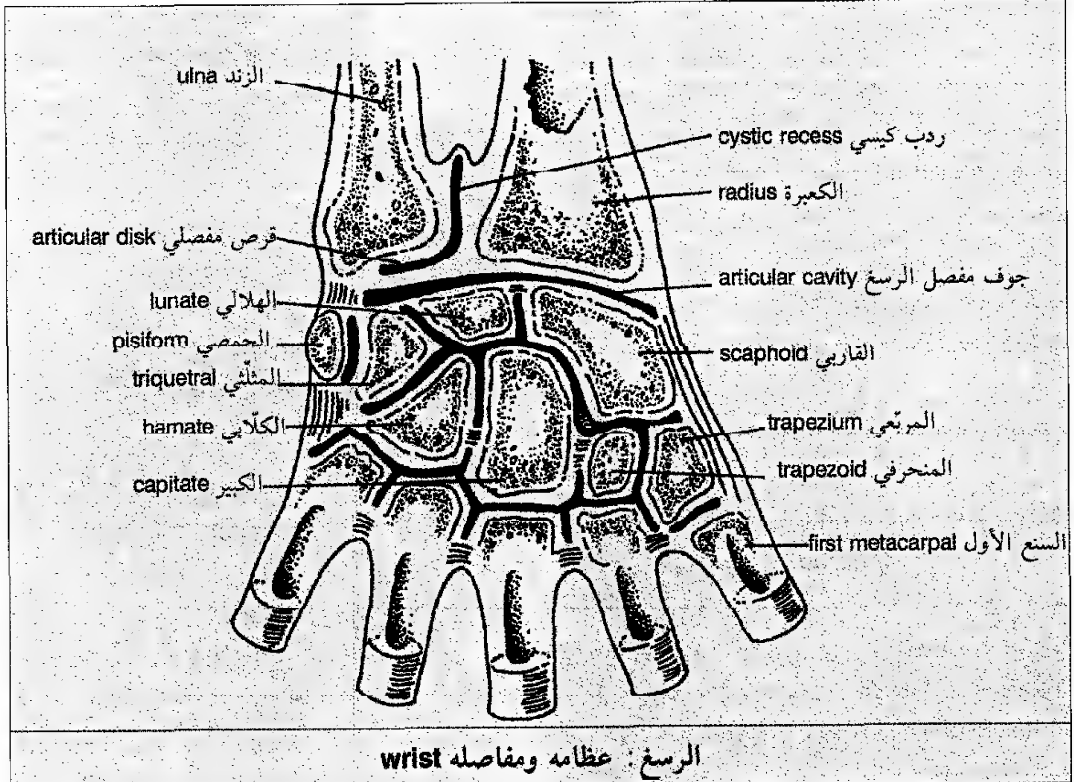

woman	امْرَأَة	Wrisberg's cartilage (cartilago cuneiformis)	عُضْرُوفُ رِيزْبِرْغ (العُضْرُوفُ الإسْفِينِيَّة)
Woolner's tip (tuberculum auriculae)	ذِرْوَةُ وولنر (الْحُدْبَةُ الأُذُنِيَّة)	Wrisberg's ligament (ligamentum meniscofemorale posterius)	رِيبَاطُ رِيسْبِرْغ (الرِّبَاطُ الهِلَالِيُّ الفَخْذِيُّ الخَلْفِيُّ)
working	عَامِلٌ	Wrisberg's tubercle (tuberculum cuneiforme)	حُدْبَةُ رِيسْبِرْغ (الْحُدْبَةُ الإسْفِينِيَّة)
working side	جَانِبُ عَامِلٍ [أسنان]	wrists joint (articulatio radiocarpalis)	المِفْصَلُ؛ مَفْصَلُ الرُّسْغ (المَفْصَلُ الكُعْبُرِيُّ الرُّسْغِيّ)
working surface	سَطْحُ عَامِلٍ	wry neck (torticollis)	صَعَر
worm of cerebellum (vermis cerebelli)	دَوْدَةُ المَحْيَخ (عِظَامُ دُرْزِيَّة)		
wormian bones (ossa suturarum)	عِظَامُ وُرمِيَانِيَّة (عِظَامُ دُرْزِيَّة)		
woven bone	عِظَامٌ مَحْبُوكٌ		

X

X zone (androgenic zone)	مِنْطَقَةُ X (الْمِنْطَقَةُ الْمَذَكَّرَةُ)	xiphoid bone (sternum)	العَظْمُ الْخَنْجَرِيّ (عَظْمُ الْقَص)
x-ray anatomy	التَّشْرِيعُ الشَّعَاعِيّ	xiphoid cartilage	العُضْرُوفُ الْخَنْجَرِيّ (الرَّهَابَةُ)
xiphi-	سَابِقَةٌ بِمَعْنَى الرَّهَابَةِ	xiphoid process (xiphisternum)	النَّاتِيءُ الرَّهَابِيّ (الرَّهَابَةُ)
xiphicostal	رَهَابِيّ ضِلْعِيّ	xiphoid process of sphenoid bone (ala minor ossis sphenoidalis)	النَّاتِيءُ الرَّهَابِيّ لِلْعَظْمِ الْوَيْدِيّ (الْجَنَاحُ الصَّغِيرُ لِلْعَظْمِ الْوَيْدِيّ)
xiphisternal	رَهَابِيّ	xiphosternal	رَهَابِيّ قَصِّيّ
xiphisternum	الرَّهَابَةُ (الذِّلُّ الْخَنْجَرِيّ لِعَظْمِ الْقَص)	xiphoumbilical	رَهَابِيّ سُرِّيّ
xiphocostal	رَهَابِيّ ضِلْعِيّ	xyphoid	1. الرَّهَابَةُ 2. سِنِيّ الشَّكْلِ
xiphoid	1. الرَّهَابَةُ 2. سِنِيّ الشَّكْلِ		
xiphoid appendix	الرَّائِدَةُ السَّيْفِيَّةُ؛ الذِّلُّ الْخَنْجَرِيّ (الرَّهَابَةُ)		

Y

Y angle	زاويةً بِشَكْلِ Y (في الجُمُوعَة)	yellow body of ovary (corpus luteum)	الجِسْمُ الأَصْفَرُ (في المَيْضِر)
Y cartilage	الغُضْرُوفُ بِشَكْلِ Y	yellow fibrocartilage	غُضْرُوفٌ مُلَيَّفٌ أَصْفَرُ
Y ligament (ligamentum iliofemorale)	رِباطُ Y (الرِّباطُ الْحَرْقِيُّ الفَخْذِي)	yolk stalk	السُّويْقَةُ المَحِيَّةُ
yellow	أَصْفَرُ		

Z

Zang's space (fossa supraclavicularis minor) **حيز تسانغ**
(الحفرة الصغرى فوق الترقوة)

Zenker's pouch (pulsion diverticulum) **جيب زينكر**
(الانديفاع الرئجي)

zeugopodium **العظام الساقية والساعدية** (عظام الظنوب
والشظية والزند والكعبرة)

Zinn's corona (circulus vasculosus nervi optici) **إكليل زين**
(الحلقة الوعائية للعصب البصري)

Zinn's ligament (annulus tendineus communis) **رباط زين**
(الحلقة الوترية المشتركة)

Zinn's membrane (zonula ciliaris) **غشاء زين (الخطقة الهدية)**

zona [pl. zonae] **منطقة [ج: مناطق]**

zona ciliaris **المنطقة الهدية**

zona denticulata **المنطقة المسننة**

zona facialis **المنطقة الوجهية**

zona fasciculata **المنطقة الحزمية**

zona ganglionaris **المنطقة العقدية**

zona glomerulosa **المنطقة الكيسية**

zona granulosa **المنطقة الحبيبية**

zona hemorrhoidalis **المنطقة الباسورية**

zona incerta TA **المنطقة الواجحة**

zona orbicularis articulationis coxae TA **المنطقة الدويرية لمفصل الورك**

zona pectinata TA **المنطقة الممشطية (في القناة القروعية)**

zona pellucida **المنطقة الشفافة**

zona perforata **المنطقة المثقبة**

zona radiata **المنطقة المسععة**

zona reticularis **المنطقة الشبكية**

zona rolandica **المنطقة الرولاندية**

zona spongiosa **المنطقة الإسفنجية**

zona striata **المنطقة المخططة**

zona vasculosa **المنطقة الوعائية**

zonae [sing. zona] **مناطق [ف: منطقة]**

zonal **منطقي**

zonal layer of quadrigeminal body **الطبقة المنطوية للجسم الرباعي التوائم**

zonal layer of thalamus **الطبقة المنطوية للمهاد**

zonary **منطقي**

zonate **ذو مناطق**

zone **منطقة**

zone of adhesion **منطقة الالتصاق**

zone of oval nuclei **منطقة النوى البيضوية**

zone of round nuclei **منطقة النوى المدورة**

zone of Zinn (zonula ciliaris) **منطقة زين (الخطقة الهدية)**

zonifugal **مبتعد عن المنطقة**

zonipetal **متجه نحو المنطقة**

zonula **نطقة**

zonula adherens **الخطقة الملتصقة**

zonula ciliaris TA (zonula ciliaris Zinnii) **الخطقة الهدية**

zonula occludens **الخطقة المسددة**

zonulae [sing. ; zonula] **نطقيات [ف: نطقة]**

zonular **نطقي**

zonular band (zona orbicularis articulationis coxae TA) **الشريط النطقي (المنطقة الدويرية لمفصل الورك)**

zonule of Zinn (ciliary zonule) **نطقة زين (الخطقة الهدية)**

zoonite **قسامة دماغية نخاعية**

zootomist (comparative anatomist) **إختصاصي التشريح المقارن**

zootomy **1. علم تشريح الحيوانات 2. تشريح الحيوانات**

Zuckerkind's convolution (gyrus paraterminalis) **تلفيف زوكركاندل (التلفيف جيب الانتهائي)**

Zuckerkind's gland (corpora paraaortica) **غدة زوكركاندل (الأجسام المجاورة لأبهر)**

zwolffingerdarm (duodenum) **الإنناعشري**

acromion TA	الأُخْرَم	appendix TA [pl. appendices]	زائدة [ج: زوائد]
adhesio TA [pl. adhesiones]	الالتصاق [ج: الالتصاقات]	aqueductus TA [pl. aqueductus]	المَسَال [ج: مسلات]
aditus TA [pl. aditus]	مَدْخَل [ج: مدخلات]	arachnoidea TA	العَنْكبوتية
adminiculum TA [pl. adminicula]	مِسْمَاك [ج: مساميك]	arbor TA [pl. arbores]	شَجَرَة [ج: أشجار]
ala TA [pl. alae]	جَنَاح [ج: أجنحة]	arcus TA [pl. arcus]	قوس [ج: أقواس]
alveolus TA [pl. alveoli]	سِنَج [ج: الأسنان]	area TA [pl. areae or areas]	البَاحَة [ج: باحات]
alveus TA [pl. alvei]	عالية [ج: عاليات؛ عوالي]	areola TA [pl. areolae]	هالَة [ج: هالات]
amiculum TA [pl. amicula]	كِسْوَة [ج: كسوات]	arteria TA [pl. arteriae]	شُرَيَان [ج: شرايين]
ampulla TA [pl. ampullae]	أُمْبُولَة [ج: أمبولات]	arteriola TA [pl. arteriolae]	شُرَيْن [ج: شريينات]
anastomosis TA [pl. anastomoses]	تَفَاغُر [ج: تفاعرات]	articulatio TA [pl. articulationes]	مَفْصِل [ج: مفاصل]
angiologia TA	عِلْمُ الأَوْعِيَة	asterion TA	النَّجْمِيّ؛ الكَوْكَبِيَّة (نقطة التقاء الدروز الجداري السهمي والقذالي والخشائي واللامبي)
angulus TA [pl. anguli]	زاوِيَة [ج: زوايا]	astragalus	الكاحِل
annulus TA [pl. annuli]	حَلَقَة [ج: حلقات]	atlas	الفَهْقَة
ansa TA [pl. ansae]	عُرْوَة [ج: غرز]	atrium TA [pl. atria]	1. أَذْيَن [ج: أذينات] 2. دَهْلِيْز (غرفة)
antebrachium TA	سَاعِد [ج: سواعيد]		صغيرة أو مدخل لبنية تشريحية أو عضو)
anterior TA	أَمَامِيّ	auricula TA [pl. auriculae]	1. أُذْيَنَة [ج: أذينات] 2. صِيَوَانُ الأُذُن
anthelix TA (antihelix)	الوَتَرَة		
antitragus TA	المُزَرَّة (برور يقابل الزنمة في الأذن الظاهرة)	auricularis TA	أُذْنِيّ
antrum TA [pl. antra or antrums]	غار [ج: غيران]	auris externa TA	الأُذُنُ الظَاهِرَة
anulus TA [pl. anuli]	حَلَقَة [ج: حلقات]	auris interna TA	الأُذُنُ البَاطِنَة
anus TA [pl. anus]	الشَّرَج [ج: أشراج]	auris media TA	الأُذُنُ الوُسْطَى
aorta TA [pl. aortae]	الأَبْهَر [ج: أبامر]	auris TA [pl. aures]	الأُذُن [ج: آذان]
apertura TA [pl. aperturae]	فُتْحَة [ج: فتحات]	axialis TA	مِخْوَرِيّ
apex TA [pl. apexes or orapices]	قِمَة [ج: قِسم]	axis TA [pl. axes]	المِخْوَر [ج: مساور]
aponeurosis TA [pl. aponeuroses]	سِفَاق [ج: سُفوق]	barba TA	اللَّحْيَة
apophysis TA [pl. apophyses]	نَاصِي [ج: نواصي]	basialis TA	1. قَاعِيّ 2. قُوَيْمِيّ
apparatus digestorius TA	الجِهَازُ الهَضْمِيّ	basion TA	القُوَيْعِدَة (نقطة تشريحية في القياسات البشرية)
apparatus lacrimalis TA	الجِهَازُ الدَّمْعِيّ	basis TA [pl. bases]	قَاعَة [ج: قواعِد، قَاعَدَات]
apparatus respiratorius TA	الجِهَازُ النَّفْثِيّ	bifurcatio TA [pl. bifurcationes]	انْتِشَاع [ج: انشعابات]
apparatus urogenitalis TA	الجِهَازُ البَرْلِيّ النَّسَائِيّ	brachium TA [pl. brachia]	1. العَضُد [ج: أعْضُد]

	2. ذراع [ج: أذرع]	cementum TA	مِلَاط
bregma TA	هامة (نقطة التقاء العظمين الجداريين بالعظمين الجبهيين)	centralis TA	مَرْكَزِيّ
		centrum TA [pl. centra]	مَرْكَز [ج: مراكيز]
bronchus TA [pl. bronchi]	القَصْبَةُ [ج: القَصَبَات]؛ الشَّعْبَةُ الهَوَائِيَّة [ج: الشُّعْبُ الهَوَائِيَّة]	cerebellum TA [pl. cerebella]	المُخَيِّخ [ج: مُخَيِّخَات]
bucca TA	شِدْق	cerebral	1. مُخِّي 2. دِمَاقِيّ
bulbus TA [pl. bulbi]	بَصَلَة [ج: بَصَلَات]	cerebrum	المُخ [ج: أُمَخاخ]
bulla TA [pl. bullae]	فُقَاعَة [ج: فُقَاعَات]	cervicalis TA	رَقَبِيّ؛ عُقْقِيّ
bursa TA [pl. bursae]	جَرَاب؛ جَرَاب [ج: أَجْرِبَة]	cervix TA [pl. cervices]	عُقُق [ج: أَغْناق]
caecum TA (cecum)	الأَعْوَر	chiasma TA [pl. chiasmata]	تَصَالُبَة [ج: تَصَالُبَات]
calcaneus TA [pl. calcanei]	العَقِيّ (عَظْمُ العَقَب)	choana TA [pl. choanae]	مَنْعَر (فَتْحُ الأَنْفَع) [ث: مَنَعْرَان]
calcar avis TA	مِهْمَارُ الطَّيْرِ	chordae TA [sing. chorda]	جِبَال [ف: حَبَل]
calix TA [pl. calices]	كَاس [ج: كُؤُوس]	choroidea TA	المَشِيمِيَّة (في العين أو الدماغ)
caliculus TA [pl. caliculi]	كُؤِيسَة [ج: كُؤِيسَات]	chylus TA	الكِيلُوس
calvaria TA	القَبَّة	cilium TA [pl. cilia]	هَذَب [ج: أَهْدَاب]
calx TA	العَقَب	cingulum TA [pl. cingula]	جِزَام [ج: أَخْرِمَة]
camera TA [pl. cameras or camerae]	غُرْفَة [ج: غُرَف]	circulus TA [pl. circuli]	دَائِرَة [ج: دَوَائِر]
canalis TA [pl. canales]	1. قَنَاقَة (تمر فيها سوائل) [ج: قَنَوَات] 2. نَفَق (تمر فيه أوعية وأعصاب...) [ج: أَغْناق]	circumferentia TA	كَفَاف
cancellus TA [pl. cancelli]	إِسْفَنْجَة [ج: إِسْفَنْجَات] (بينة تشريحية شبكية)	cisterna TA [pl. cisternae]	صَهْرِيح [ج: صَهَارِيح]
capillary TA	شُعَيْرَة [ج: شُعَيْرَات]	clavícula TA	الرَّقُودَة [ج: تَرَاقي]
capitulum TA [pl. capitula]	رُؤُوس [ج: رُؤُوسَات]	clivus TA [pl. clavi]	المَخْدَر (السطح العظمي الذي يشكل الجدار الأمامي للحفرة الخلفية للحنك) [ج: المَخَادِر]
capsula TA [pl. capsulae]	مِسْمَلَة [ج: مَسَامِلَة]	coccyx TA, coccygis	الغُضْفُص
caput TA [pl. capita]	الرَّأْس [ج: رُؤُوس]	cochlea TA	المَقَوِّعَة
carina TA [pl. carinae]	جُؤْجُؤ [ج: جَأَجِئ]	collateralis TA	جَانِبِيّ
cartilago TA [pl. cartilagines]	غُضْرُوف [ج: غُضَارِيف]	colliculus TA [pl. colliculi]	أَكْحِمَة [ج: أَكْحِمَات]
caruncula TA [pl. carunculae]	لُحَيْمَة [ج: لُحَيْمَات]	collum TA [pl. colla]	1. الرَّقَبَة [ج: رِقَاب] (الناحية التشريحية) 2. عُقُق [ج: أَغْناق] (1. القسم الأمامي من الرقبة 2. جزء متبقي يعمل بين جزئين متساويين)
cauda TA [pl. caudae]	ذَنَب [ج: أَذْنَاب]	colon TA	القولون [ج: قَوْلُونَات]
candalis TA	دَنَبِيّ	columna TA [pl. columnae]	عمود [ج: أَمُودَة]
caverna TA [pl. cavernae]	كُهْف [ج: كُهَوف]	commissura TA [pl. commissurae]	صَوَار [ج: أَصُورَة]
cavitas TA [pl. cavitates]	جَوْف [ج: أَجْوَاف]	communis TA	أَصْلَبِيّ (قبل الفُتْخ، مُشْتَرَك)
cavum TA [pl. cava]	جَوْف [ج: أَجْوَاف]	compages thoracis TA	الْفَقْصُ الصَّدْرِيّ
cecum TA	الأَعْوَر	complex locus TA	مَوْضِعٌ مُعَقَّد
cella TA [pl. cellae]	خَلِيَّة [ج: خَلَائِا]	concha TA [pl. conchae]	مَحَارَة [ج: مَحَارَات]
cellula TA [pl. cellulae]	خَلِيَّة [ج: خَلَائِا]	condylus TA [pl. condyli]	لُفْمَة [ج: لُفَم]

conexus TA [pl. conexus]	الْوَصِيلَةُ [ج: وَصَائِل]	decidua TA	السَّاقِط
confluens TA	مَقْرَن	declive TA, declivis	الحَدْرَة (جزء من الدودة المخيخية)
conus TA [pl. coni]	مَخْرُوط [ج: مَخَارِيط]	decussatio TA [pl. decussationes]	تَصَالُب [ج: تَصَالِبَات]
conjugata TA	مُتَقَارِن (من أقطار الحوض)	dentinum TA	عاج
connexus TA	الْوَصِيلَة	dermis TA	الأَدَمَة
conus TA [pl. coni]	المَخْرُوط [ج: مَخَارِيط]	descendens TA	نازل
cor TA	قَلْب [ج: قُلُوب]	detrusor TA	التَّافِضَة (نَقَضَت الشاة ببولها أخرجه دفعة دفعة)
corium TA (dermis)	أَدَمَة	dexter TA	أَيْمَن؛ يُمْنَى
cornea TA	الْقَرْنِيَّة [ج: قَرْنِيَّات]	diaphragma TA [pl. diaphragmata]	الحِجَاب
cornu TA [pl. cornua]	قُرُون [ج: قُرُون]		[ج: حُجُب]
corona TA [pl. coronae]	إِكْلِيل [ج: أَكَالِيل]؛ تاج	diaphysis TA (shaft) [pl. diaphyses]	جَذَل [ج: أَجْدَال] (الجزء الاسطواني الطويل من العظم)
	[ج: تيجان]		
coronalis TA	إِكْلِيلِيّ؛ تاجِيّ	diastema TA [pl. diastemata]	1. انْشِطَار؛ انْشِقَاق 2. حَيَز 3. فَرْق [ج: أَفْرَاق] (حيز بين سنين متجاورين)
corpus TA [pl. corpora]	جِسْم [ج: أَجْسَام]	digitus [pl. digiti]	إِصْبَع [ج: أَصَابِع]
corpusculum TA [pl. corpuscula]	جُسَيْم [ج: جُسَيْمَات]	digiti manus TA	أَصَابِعُ اليَد
cortex TA [pl. cortices]	قَشْرَة [ج: قَشَرَات]	digiti pedis TA	أَصَابِعُ القَدَم
costa TA [pl. costae]	ضِلْع [ج: أَضْلَاع]	dilatator TA	مَوْسَع
costalis TA	ضِلْعِيّ	diploe TA	خِلَالُ اللَّوْحَتَيْن (النسيج العظمي الرخو بين الصفيحتين العظمتين للمجمجمة)
coxa TA	وَرْدَة [ث: وَرْدَان؛ ج: أَوْرَاك]		
cranialis TA	فِخْفِيّ	distalis TA	قَاصِي (قاصي)
cranium TA [pl. crania]	قِغْف [ج: قُغُوف]	diverticulum TA [pl. diverticula]	رَنْج، رَنْج [ج: رَنْجَج]
crena TA [pl. crenae]	فُرْضَة [ج: فُرُضَات]	dorsalis TA	ظَهْرَانِيّ
crista TA [pl. cristae]	عُرْف [ج: أَغْرَاف]	dorsum TA [pl. dorsa]	ظَهْر [ج: ظُهُور]
crus TA [pl. crura]	ساق [ج: سِيقَان]	ductulus TA [pl. ductuli]	قُنْبِيَّة [ج: قُنْبِيَّات]
crypta TA [pl. cryptae]	خَبِيئَة [ج: خَبَائِل]	ductus TA [pl. ductus]	1. قَنَاة [ج: قَنَوات] 2. قَنَوات
cubitus TA	الْمِرْفَق [ث: مِرْفَقَان]	duodenum TA	الْإِثْنَا عَشَرِيّ
culmen TA [pl. culmina]	قُنَّة [ج: قُنَن]	dura mater TA	الأُمّ الجافية
culmen TA [pl. culmina]	قُنَّة [ج: قُنَن]		
cumulus TA [pl. cumuli]	رُكْمَة [ج: رُكَم، رُكْمَات]	eminentia TA [pl. eminentiae]	بَارِزَة [ج: بَرَاوِز]
cuneus TA [pl. cunei]	الإِسْفِين (فصيص من النصف القذالي للذخ) [ج: أَسَافِين]	enamelum TA	المِينَاء
cuniculus TA [pl. caniculi]	النَّقْبَة [ج: نَقَب]	encephalon TA	الدِّمَاغ
cupula TA [pl. capulae]	قُبْبِيَّة [ج: قُبْبِيَّات]	endocardium TA	الشَّغَاف
curvatura TA [pl. curvaturae]	انْحِنَاء [ج: انْحِنَاءَات]	endolympha TA	اللِّمْفُ الجَوَانِيّ
cuspidis TA [pl. cuspides]	شُرْفَة [ج: شُرُف]	endometrium TA [pl. endometria]	بطانة الرَّحِم
cuticula TA [pl. cuticulae]	جُلْدَة [ج: جُلْدَات]	endoneurium TA	غِمْدُ اللَّيْفِ العَصَبِيّ
cutis TA	الجِلْد	endosteum TA	بطانة العَظَم

endothelium TA [pl. endothelia]	بطانة [ج: بطائن]	[ج: عَصَارِيْفٌ مُلَيَّغَةٌ]	
	(الظهارَةُ المُبَيَّطَةُ لِلْقَلْبِ وَالْأَوْعِيَةِ)	الشَّطِيَّةُ	
ependyma TA	البطانة العَصَبِيَّةُ	شَطَوِيٌّ	
epicondylus TA [pl. epicondyl]	لُفَيْمَةٌ [ج: لُفَيْمَات]	خَبِيط [ج: خَبِيطَات]	
epidermis TA [pl. epidermides]	البَشْرَةُ [ج: بَشَرَات]	خَمَلٌ (بِنِيَّةٍ تَشْرِيحِيَّةٍ ذَاتِ حَوَافٍ مَهْدَبَةٍ)	
epididymis TA [pl. epididymide]	البَرَيْخُ [ث: بَرَيْخَان ج: بَرَاخ]	شَقٌّ [ج: شُقُوق]	
epigastrium TA	الشَّرْسُوفُ	ثَنِيَّةٌ [ج: ثَنِيَّات]	
epiglottis TA	لِسَانُ الْمِزْمَارِ؛ الْفَلَكَةُ	النَّدَقَةُ (فَيْصُ صَغِيرٍ فِي الْمَخِخِ)	
epimysium TA	عِمْدَةُ الْعَضَلَةِ	[ج: نُدَف]	
epineurium TA	غِلَافُ الْعَصَبِ	مَسَارِبُ الشُّعْرِ	
epiphysis TA [pl. epiphyses]	مُشَاشَةٌ [ج: مُشَاشٌ؛ مُشَاشَات]	وَرَقَةٌ [ج: وَرَقَات]	
epithalamus TA	المُهَيْدِ	جُرَيْبٌ [ج: جُرَيْبَات]	
epithelium TA [pl. epithelia]	ظَهَارَةٌ [ج: ظَهَائِر]	يَافُوخٌ [ج: يَوَافِيخ]	
eponychium TA	1. فَوْقُ الظُّفْرِ (الْجَلِيَّةُ) 2. سَلِيْقَةُ الظُّفْرِ (فِي الْجَنِينِ)	ثُقْبَةٌ [ج: ثُقُب]	
epoophoron TA	الْمَبَاضُ (عَضْرُ أَتَارِيٍّ مَلْحَقٌ بِالْمَبِضِّ)	الْمِلْقَظُ (فِي الْجِسْمِ الثَّنْيِيِّ)	
equator TA	خَطُّ الْاِسْتَوَاءِ	تَشَكُّلٌ [ج: تَشَكُّلَات]	
erector TA	مُثَقِّبٌ	قَبْوٌ [ج: أَقْبِيَّة]	
esophagus TA	الْمَرِيءُ	خُمْرَةٌ [ج: خُمْرَات]	
excavatio TA [pl. excavations]	لُجْنَةٌ [ج: أَلْجَاف]	نُقْرَةٌ [ج: نُقَر]	
	(الْأَلْجَفُ: الْحُفْرَةُ وَالتَّلْجِيفُ: الْحَفْرُ)	نُقَيْرَةٌ [ج: نُقَيْرَات]	
extensor TA	بَاسِطَةٌ (مُضَلَّةٌ)	لِجَامٌ [ج: لُجَم]	
externus TA	ظَاهِرٌ	الْجَبِيَّةُ	
extremitas TA [pl. extremitates]	1. كَرَفٌ [ج: أَلْتَرَاف]	جَبِيْنِيٌّ	
	2. نِهَآيَةٌ [ج: نِهَآيَات]	قَاحٌ [ج: قِيَحَان]	
facies TA [pl. facies]	الْوُجْهَةُ [ج: وُجُوْه]	خَبْلَةٌ [ج: خَبْلَات]	
falx TA [pl. falces]	مِنْجَلٌ [ج: مَنَاجِل]	الْمَعْرَمَةُ	
fascia TA [pl. fasciae]	إِفَافَةٌ [ج: إِفَافَات]	عُقْدَةٌ [ج: عُقَد]	
fasciculus TA [pl. fasciculi]	حُزْمَةٌ [ج: حُزَم]	رُكْبِيَّةٌ [ج: رُكْبِيَّات]	
fauces TA	الْحَلَقُ	رُكْبَةٌ [ج: رُكْبَاب]	
femur TA [pl. femora]	عَظْمُ الْفَخْدِ [ج: أَفْخَاد]	لِفَةٌ [ج: لِفَات]	
fenestra TA [pl. fenestrae]	نَافِذَةٌ [ج: نَوَافِذ]	رَرْزَةٌ؛ مَفْصِلٌ رَرْزِيٌّ (مَنْفَصِلٌ يَتَحَرَّكُ بِشَكْلِ حَرَكَةِ الْبَابِ)	
fibra TA [pl. fibrae]	لَيْفٌ [ج: أَلْيَاف]	الْمَقْطَبُ	
fibrocartilago TA [pl. fibrocartilagines]	عُضْرُوفٌ مُلَيَّفٌ	عُدَّةٌ [ج: عُدَد]	
		حَشْفَةٌ [ج: حَشَفَات]	
		كُرَّةٌ [ج: كُرَات]	
fibula TA			
fibularis TA			
filum TA [pl. fila]			
fimbria TA			
fissura TA [pl. fissurae]			
flexura TA [pl. flexurae]			
flocculus TA [pl. flocculi]			
flumina pilorum TA			
folium TA [pl. folia]			
folliculus TA [pl. folliculi]			
fonticulus TA [pl. fonticuli]			
foramen TA [pl. foramina]			
forceps TA			
formatio TA [pl. formationes]			
fornix TA [pl. fornices]			
fossa TA [pl. fossae]			
fovea TA [pl. foveae]			
foveola TA [pl. foveolae]			
frenulum TA [pl. frenula]			
frons TA			
frontalis TA			
fundus TA [pl. fundis]			
funiculus TA [pl. funiculi]			
galea TA			
ganglion TA [pl. ganglia]			
geniculum TA [pl. genicula]			
genu TA [pl. genua]			
gingiva TA [pl. gingivae]			
ginglymus TA (hinge joint)			
glabella TA			
glandula TA [pl. glandulae]			
glans TA [pl. glandes]			
globus TA [pl. globi]			

glomus TA [pl. glomera]	كُجْبَة [ج: كُجَب]	hypophysis TA	النَّخَامِيَّة
glottis TA [pl. glottides]	الوُؤْمَار [ج: مَرَامِير]	hypothalamus TA	الوِطَاء
gnathion TA [المنطقة الأكثر انخفاضاً على الخط المتوسط للفك]	الفُكِّيكي	hypothenar TA	1. الصُّرَّة 2. صُرِّي
gomphosis TA	مَرْتَج (مُفَصَّل وَتَدْيِي لِيَفِي)	ileum TA	اللِّفَائِفِي
gonion TA [pl. gonia]	الرُّكْبِي [ج: رُكْبَانَوَات] (زاوية الفك السفلي الخارجية)	ilium TA (os ilii) [pl. ilia]	الحَرْقَقَة [ج: حَرَاقِف]
granulatio TA [pl. granulationes]	تَعَجَّب [ج: تَعَجِّبَات]	ima	الأسفل
gravid uterus TA	رَحِمٌ حَامِل	impar TA (azygous)	مُفْرَد (فُرْد)
gubernaculum TA [pl. gubernacula]	رَسَن	impressio TA [pl. impressiones]	انْطِبَاع [ج: انْطِبَاعَات]
gyrus TA [pl. gyri]	تَلْفِيف [ج: تَلَاوِيف]	incisura TA [pl. incisurae]	ثُلْمَة [ج: ثُلَم]
habenula TA [pl. habenulae]	العِنَان (بنية تشريحية تشبه لجام الفرس) [ج: أعنة]	inclinatio TA [pl. inclinationes]	مَيْلَان [ج: مَيْلَانَات]
haema TA (the blood)	الدَّم	incus TA	السَّنْدَان
hallux TA [pl. halluces]	إِبْهَامُ الْقَدَم [ج: أَبَاهِمُ قَدَمِيَّة]	index TA [pl. indices]	السَّابَاة
hamulus TA [pl. hamuli]	شِصَص [ج: شِصُوص]	indusium TA	السُّر
haustrum TA [pl. haustra]	قُبْبِيَّة [ج: قُبْبِيَّات]	inferior TA	سُفْلِي
helicotrema TA	ثُقْبُ القَوَاقِعَة	infundibulum TA [pl. infundibula]	1. القَمْع [ج: أَقْمَاع] (في النخامية) 2. المَخْرُوطُ الشَّرْيَانِي
helix TA [pl. helixes or helices]	حِتَارُ الْأُذُن (حافة الأذن الظاهرة)	inguen TA (groin) [pl. inguina]	الأُرْبِيَّة [ث: أُرْبِيَّان]
hema TA (the blood)	الدَّم	inion TA	القَمَحْدَوَة (الحبة القذالية الوحشية)
hemispherium TA [pl. hemispheria]	يَصِفُ الكُرَة [ث: نصف الكرة]	insula TA [pl. insulae]	الجَزِيرَة [ج: جُزُر]
hepar TA	الكَبِد	integumentum TA	لِحَافَة [ج: لُحُف]
hepatis	كَبِدِي	intermedius TA	مُتَوَسِّط
hiatus TA [pl. hiatus]	فُرْجَة [ج: فُرُج]	internus TA (internal)	غَائِر؛ بَاطِن
hilum TA [pl. hila]	نَقِير [ج: أَنْقَرَة]	intersectio TA [pl. intersectiones]	تَقَاطَع [ج: تَقَاطَعَات]
hippocampus TA	الحُصَّيْن (بنية تشريحية في الدماغ)	intestinum TA [pl. intestina]	مَعَى [ج: أَمْعَاء]
hirci TA [sing. hircus TA]	شَعْرُ الْإِنْبُ (ف: شَعْرَة إِنْبُطَة)	intima TA	بَاطِنَة (الشَّرْيَانِ أو الزَّرِيد)
horizontalis TA	أَفْقِي	introitus TA [pl. introitus]	مَدْخَل [ج: مَدَاخِل]
humor TA [pl. humors or humores]	خِلَاط [ج: أَخْلَاط]	intumescencia TA [pl. intumescenciae]	انْتِشَاب [ج: انْتِشَابَات]
hymen TA [pl. hymenia]	البَكَارَة [ج: بَكَارَات]	iris TA	قُرْجِيَّة
hypochondrium TA (regio hypochondriaca) [pl. hypochondria]	الْمَرَاقِي (ف: مَرَقَات؛ مَرَاتَان)	ischium TA [pl. ischia]	الْإِسْكَ [ث: الْإِسْكَان]
hypogastrum TA	الْحَذَلَة	isthmus TA [pl. isthmi]	بَرَزَخ [ج: بَرَاخ]
hyponychium TA	تَحْتُ الظُّفَر	jejunum TA	الصَّائِم
		jugular TA	وِدَاجِي
		jugum TA [pl. juga]	مَلْصَم [ج: مَلَاسِم]
		junctura TA [pl. jucturae]	مَوْصِل [ج: مَوَاصِل]
		labia oris TA	الشَّفَتَان (ف: شَفَت)

labium TA [pl. labia]	1. شَفَّة [ج: شفاه] 2. شُفْر [ج: أشفار]	mala TA	1. خَدَّ 2. وَجَنَة
labrum TA [pl. labra]	شَفَا [ث: شَفَوَان؛ ج: أَشْفَاء]	malleolus TA [pl. malleoli]	كُغْب
labyrinthus TA [pl. labyrinthi]	تِيَه [ج: أَتْيَاه]	malleus TA	المِظْرَقَة
lacertus TA	الامْتِدَادُ اللَّفَافِي (اتصالات ليفية للمعضلات)	mamma TA [pl. mammae]	ثَدْي [ج: أَثْدَاء]
lacuna TA [pl. lacunae]	جَوِيَّة [ج: جَوِيَات] (بنية تشريحية بشكل تجويف صغير)	mandibula TA [pl. mandibulae]	الْفَكُّ السُّفْلِي [ج: فُكُوك]
lacus TA [pl. lacus]	الْبَحِيرَة [ج: بُحَيْرَات]	manubrium TA [pl. manubria]	قَبْضَة [ج: قَبْضَات]
lamina TA [pl. laminae]	صَفِيحَة [ج: صَفَائِح]	manus TA [pl. manus]	يَد [ج: أَيَد]
lanugo TA	رُغَب	margo TA [pl. margines]	حَافَة [ج: حَوَافِي]
larynx TA [pl. larynges]	الْحَنَجْرَة [ج: حَنَاجِر]	massa TA [pl. massae]	كُتْلَة [ج: كُتَل]
lateralis TA	وَحْشِي	matrix TA [pl. matrices]	مَطْرَس [ج: مَطَارِس]
latissimus TA	عَرِيض	maxilla TA [pl. maxillae]	الْفَكُّ الْعُلَوِي
latus TA [pl. latera]	الْخَاصِرَة [ث: خَاصِرَتَان؛ ج: خَوَاصِر]	meatus TA [pl. meatus]	صِمَاخ [ج: أَصْمِخَة]
layer	طَبَقَة	medialis TA (medial)	إِسْبِي
lemniscus TA [pl. lemnisci]	قَتِيل [ج: قَتَائِل]	medianus TA	نَاصِف
levator TA	الرَّافِعَة (عضلة)	mediastinum TA [pl. mediastina]	الْمَنْصِف [ج: مَنْاصِف]
lesser	صَغِير، أَصْغَر	medius TA	أَوْسَط (بين الأمامي والخلفي أو بين الظاهر والباطن)
lien TA (splen)	الطَّحَال	medulla TA [pl. medullae]	لُب [ج: أَلْبَاب]
ligamentum TA [pl. ligamenta]	رِبَاط [ج: أَرْبِطَة]	medulla ossium TA	النَّخْي العَظْمِي
limbus TA [pl. limbi]	حُوف [ج: أَحْوَاف]	medulla spinalis TA	النَّخَاع
limen TA [pl. limina]	عَتَبَة [ج: عَتَبَات]	membrana TA [pl. membranae]	غِشَاء [ج: أَغْشِيَة]
linea TA [pl. lineae]	خُطَّ [ج: خُطُوط]	membrum TA [pl. membra]	ظَرْف [ج: أَظْرَاف]
lingua TA [pl. linguae]	لِسَان [ج: أَلْسِنَا]	meninges TA [sing. meninx]	سَحَايَا [ف: سِجَاعَة]
lingula TA [pl. lingulae]	لُسِين [ج: لُسِينَات]	meniscus TA [pl. menisci]	هَلَاكَة [ج: هَلَالَات]
liquor TA [pl. liquors or liquores]	سَائِل [ج: سَوَائِل]	mentum TA (the chin)	الذِّقْن
lobulus TA [pl. lobuli]	فُصَيْص [ج: فُصَيْصَات]	meridianus TA [pl. meridiani]	حَقْطُول؛ حُطَّ الطُول؛ خط-طول [ج: خط-طولات]
lobus TA [pl. lobi]	فَص [ج: فُصُوص]	mesencephalon TA	1. الدِّمَاغُ الْمُتَوَسِّط (في المَشْتَكِل) 2. الدِّمَاغُ الْمُوسَّط (في الجَنِين)
locus TA [pl. loci]	مَوْضِع [ج: مَوَاضِع]	mesenterium TA	المَسَارِيق [ف: مِسْرَاق]
longissimus TA	الظَّوْلَى؛ الْأَطْوَل	mesoappendix TA	مِسْرَاقِي الرَّائِدَة
longitudinalis TA	طَوَلَانِي	mesocolon TA	مَسَارِيقُ الْقَوْلُون
longus TA	الظَّوِيل؛ الظَّوِيلَة	mesoduodenum TA	مِسْرَاقِي الْإِنْتَاعَشِيرِي
lumbus TA	الْقَظَن	mesogastrium TA	مِسْرَاقِي المَعِدَة
lunula TA [pl. lunulae]	هَلِيل [ج: هُلَيْلَات]	mesonephros TA [pl. mesonephroi]	الْكَلْوَة الْمُوسَّطَة [ج: كَلَوَات مُوسَّطَة]
lymph TA	لِمْف		
macula TA [pl. maculae]	بُقْمَة [ج: بُقَم]		

mesorchium TA	مِسْرَاقُ الخُصْيَةِ	المَرْفَقُ [ج: أَرْجَاج]	
mesosalpinx TA	مِسْرَاقُ البوق	الثَّقْبَةُ السَّمِيَّةُ	
mesotendineum TA	قَيْدُ الوَتَر	الرَّيْتُونَةُ [ج: رَيْتُونَات]	
mesothelium TA	المُتَوَسِّطَةُ	الرُّوبُ [ج: رُوب]	
mesovarium TA	مِسْرَاقُ المَبِيضِ	الرِّصَادُ [ج: أَوْصِدَة] (بِنِيَّة)	
metacarpus TA	السَّع	تَشْرِيحَةٌ تَغْلَى مَا تَحْتَهَا	
metatarsus TA	البِشْطُ	الأَخْيَرَى (قُفْطَةٌ وَسَطُ حَافَةِ الثَّقْبَةِ العُظْمِيَّةِ لِلْقَذَالِ)	
metathalamus TA	المِهَادُ التَّالِي	الحَاشِيَّةُ [ج: حَوَاشِي]	
metencephalon TA	الدِّمَاغُ التَّالِي	دَوِيرَةٌ [ج: دَوِيرَات]	
modiolus TA [pl. modioli]	عِمَادُ القَوَاقِعَةِ [ج: أَعْمِدَةٌ القَوَاقِعَةِ]	الحِجَاجُ [ث: حِجَاجَان]	
mons TA [pl. montes]	جَبَلٌ [ج: جِبَال]	الخُصْيَةُ	
musculus TA [pl. musculi]	عَضَلَةٌ [ج: عَضَلَات]	عَضْوٌ [ج: أَعْضَاء]	
myocardium TA	عَضَلُ القَلْبِ	1. فُوهَةٌ؛ 2. قَمٌ عَظْمٌ	
nares TA [sing. naris]	الْمَنْخَرَانُ [ف: مَنْخَر]	عِظَامٌ [ف: عَظْم]	
nasion TA	الْأَنْفِيُّ	عُظْمِيَّةٌ [ج: عُظْمِيَّات]	
nasus TA	الْأَنْفُ	فُوهَاتٌ [ف: فُوهَةٌ]	
nates TA [sing. natis]	الْأَلْيَتَانِ [ف: أَلْيَةٌ]	فُوهَةٌ [ج: فُوهَات]	
neocerebellum TA	المُخَيِّخُ الحَديثُ	المَبِيضُ [ث: مَبِيضَان]	
neocortex TA	القِشْرَةُ الحَدِيثَةُ	بَيْضَةٌ [ج: بَيُوض]	
nervus TA [pl. nervi]	عَصَبٌ [ج: أَعْصَاب]	المُخَيِّخُ القَدِيمُ	
neurocranium TA	القِحْفُ العَصَبِي	القِشْرَةُ القَدِيمَةُ	
neurofibra TA [pl. neurofibrae]	لَيْفٌ عَصَبِي [ج: أَلْيَافٌ عَصَبِيَّة]	الحَنَكُ [ج: أَحْكَاء]	
noduli lymphatici TA	العُقَدُ اللَّمْفِيَّةُ	المُخَيِّخُ القَدِيمُ	
nodulus TA [pl. noduli]	عُقْدَةٌ [ج: عُقْدَات]	القِشْرَةُ القَدِيمَةُ	
nodus TA [pl. nodi]	عُقْدَةٌ [ج: عُقَد]	البَالَةُ القَدِيمَةُ (القِشْرَةُ) (paleocortex TA)	
norma TA	تَمَنِيَّةٌ	القَدِيمَةُ	
nucha TA	القَفَا [ج: أَقْفِيَّة]	بَالَةٌ (قِشْرَةُ المَخ)	
nucleus TA [pl. nuclei]	نَوَاةٌ [ج: نَوَى]	رَاحَةُ اليَدِ	
obex TA	المِوْلاَجُ (بِنِيَّة تَشْرِيحِيَّة فِي الدِّمَاغ)	رَاحِي	
obturatorius TA	العَضَلَةُ السِّدَاوِيَّةُ	جَفْنِي	
occiput TA	القَذَالُ	البَنَكْرِيَّاسُ [ج: بَنَكْرِيَّاسَات]	
oculus TA [pl. oculi]	الْعَيْنُ [ج: عَيْنُون]	السُّمُوكِلَةُ	
oesophagus TA	المَرِيءُ	سَبَلَةٌ [ج: سَبَلَات]	
olecranon TA [pl. olecrana]	الرُّجُجُ (التَّوَسُّعُ العَظْمِيُّ الرُّنْدِي فِي	حُلِيَّمَاتٌ [ف: حُلَيْمَةٌ]	
		مُجَاوِرٌ لِلْمُتَقِ	
olfactory foramen TA			
oliva TA [pl. olivae]			
omentum TA [pl. omenta]			
operculum TA [pl. opercula]			
opisthion TA			
ora TA [pl. orae]			
orbiculus TA [pl. orbiculi]			
orbita TA [pl. orbitae]			
orchis TA (testis TA)			
organum TA [pl. organa]			
os TA [pl. ossa, ostia] (1. mouth 2. ostium)			
ossa TA [sing. os]			
ossiculum TA [pl. ossicula]			
ostia TA [sing. os or ostium]			
ostium TA [pl. ostia]			
ovarium TA [pl. ovaria]			
ovum TA [pl. ovi]			
palaeocerebellum TA			
palaeocortex TA			
palatum TA [pl. palata]			
paleocerebellum TA			
paleocortex TA			
paleopallium TA (paleocortex TA)			
pallium TA (cortex cerebialis TA)			
palma manus TA			
palmaris TA (palmar)			
palpebralis TA			
pancreas TA [pl. pancreata]			
paniculus TA [pl. paniculi]			
papillae TA [sing. papilla]			
paracervix TA			

paradidymis TA	البَرِينِخ	pia mater A	الأُمُّ الحَنُونُ
parametrium TA [pl. parametria]	مُجَاوِرَاتُ الرَّحِمِ	pilus TA [pl. pili]	شَعْرَةٌ [ج: أَشْعَار]
parenchyma TA	مَتْن	plantaris TA	1. أَخْمَصِي 2. العِصْلَةُ الْأَخْمَصِيَّة
paries TA [pl. parietes]	جِدَار [ج: جُدُر؛ جُدْرَان]	planum TA [pl. plana]	مُسْتَوَى [ج: مُسْتَوِيَات]
paroophoron TA	البُوق	platysma TA	المِبْطَحَةُ (العِصْلَةُ الجِلْدِيَّةُ لِلْعُنُق)
pars TA [pl. partes]	جُزْء [ج: أَجْزَاء]	pleura TA [pl. pleurae]	الجَنْبَةُ [ج: جَنْبَات]
patella TA	الرَّضْفَةُ	plexus TA [pl. plexus]	صَفِيرَةٌ [ج: صَفَائِر]
pecten TA	مِمْشَط	pollex TA [pl. pollices]	إِبْهَامُ اليَدِ [ج: أَبْهَام]
pedunculus TA [pl. pedunculi]	سُوقِيَّة [ج: سُوقَات]	polus TA [pl. poli]	قُطْب [ج: أَقْطَاب]
pelvis TA [pl. pelves]	الْحَوْض [ج: أَخْوَاض]	pons TA [pl. pontes]	الجِسْر [ج: جُسُور]
penicillus TA [pl. penicilli]	عَسَل [ج: عَسَائِل]	poples TA	المَآبِض
penis TA	القَضِيب	porta [pl. portae]	بَاب [ج: أَبْوَاب]
pericardium TA	التَّامُور	porta hepatis TA	بَابُ الكَبِد
perichondrium TA	سِمْحَاقُ الغُضُرُوف	portio TA [pl. portines]	قِسْم
pericranium TA	سِمْحَاقُ الرِّجَف	porus TA [pl. pori]	مَسَم [ج: مَسَام]
perilympha TA	اللِّمْفُ المُحِيطِي	posterior TA	خَلْفِي
perimetrium TA (tunica serosa uteri TA)	مَضْلِيَّةُ الرَّحِم (الغِلَالَةُ المَضْلِيَّةُ لِلرَّحِم)	precuneus TA	الْقَلَّل (تَثْنِيَّتٌ مَخِي صَغِير)
perimysium TA [pl. perimysia]	ظَهَارَةُ الخُرْمَةِ المَضْلِيَّة [ج: ظَهَارُ الخُرْمِ العَضْلِيَّة]	preputium TA	قَلْفَةٌ
perineum TA	العِجَان	prismat TA [pl. prisma]	مَوْشُور [ج: مَوَاشِير]
perineurium TA	ظَهَارَةُ الخُرْمَةِ العَضْبِيَّة	processus TA [pl. processus]	نَائِي [ج: نَوَائِي]
periodontium TA	دَوَائِمُ السِّنِّ	profundus TA (deep)	عَمِيق
periodontium protectoris TA (attached gingiva)	دَوَائِمُ السِّنِّ المُلْتَصِيقَةُ (اللِّقَّةُ المُلْتَصِيقَةُ)	prominentia TA [pl. prominentiae]	شَامِيخَةٌ [ج: شَوَامِيخ]
perionyx TA	عِرَاقُ الظُّفْرِ (الجلد حول الظفر)	promontorium TA [pl. promontoria]	طَنَف [ج: أَطْناف]
periorbita TA	سِمْحَاقُ الحِجَاج	prosencephalon TA (forebrain)	الدِّمَاغُ المُقَدَّم
periosteum TA	سِمْحَاق	prostata TA	البرُوسْتَاتَة؛ المُوْتَة
peritendineum TA	غِمْدُ الوَتَر	protuberantia TA [pl. protuberantiae]	نَاشِزَةٌ [ج: نَوَاشِيز]
peritoneum TA	الضَّفَاق	proximalis TA (proximal)	دَانٍ (دَانِي)
pes TA [pl. pedes]	قَدَم [ج: أَقْدَام]	pteron TA	الجُنَيْحِي (نقطة تشريحية في القحف)
petiolus TA	عُنُق	pubes TA (1. pubic hairs 2. regio pubica)	1. الشَّعْرَةُ (شَعْرُ العَانَةِ) 2. العَانَةُ
phalanges TA	سَلَامِيَات	pubis TA (os pubis)	العَانَةُ (عَظْمُ العَانَةِ)
phalanx TA [pl. phalanges]	سَلَامَى [ج: سَلَامِيَات]	pudendum femininum TA	فَرْجُ المَرْأَة
pharynx TA	الْبَلْعُوم	pulmo [pl. pulmones]	رِئَةٌ [ث: رِئَتَان]
philtrum TA	نَفْرَةٌ (التلم العمودي في أوسط الشفة العلوية)	pulmo dexter TA	الرِّئَةُ اليَمْنَى

pulmo sinister TA	الرئة اليسرى	scapus TA [pl. scapi]	سَقَبِيَّة [ج: سَقَاب]
pulmones TA [sing. pulmo]	الرئتان؛ الرئتان [ف: رئة]	sclera TA [pl. sclerae]	الصلبة [ث: الصُّلبان]
pulpa TA [pl. pulbae]	لُب [ج: ألباب]	scrotum TA	الصَّمَن
pulvinar TA	وِسَادَة	sectio TA [pl. sectiones]	تَقْطِيعَة [ج: تَقَاطِيع] (جزء من عضو)
punctum TA [pl. puncta]	نُقْطَة [ج: يَنَاط]	segmentum TA [pl. segmenta]	قِطْعَة [ج: قِطَع]
pupilla TA [pl. pupillae]	حَذَقَة [ث: حَذَقَات]	sella turcica TA	السَّرَجُ التُّرْكِي
putamen TA	البَطَامَة (بنية تشريحية عصبية)	semicanalis TA [pl. semicanales]	مِيزَابَة [ج: مِيزَاب]
pylorus TA	البَوَاز	semilunare TA (os lunatum TA)	العَظْمُ الْهِلَالِي
pyramis TA [pl. pyramides]	هَرَم [ج: أَهْرَام]	septulum TA [pl. septula]	حُويْض [ج: حُويْضَات]
quadratus TA	مَرَبَع	septum TA [pl. septula]	حَاجِز [ج: حَوَاجِز]
radialis TA	كُغْبَرِي	sinciput TA	الهَامَة
radiatio TA [pl. radiationes]	شُع [ج: شُعَع] (بنية تشريحية دماغية)	sinister TA	أيسر
radius TA [pl. radii]	1. كُغْبَرَة [ج: كُغَابِر] 2. نِصْفُ القُطْر [ج: أَنْصَافُ أَقْطَار]	sinus TA [pl. sinus or sinuses]	جَيْب [ج: جُيُوب]
radix TA [radices]	جَذْر [ج: جُذُور]	solum TA	قَمَر
ramus TA [pl. rami]	1. فَرْع [ج: فُرُوع] 2. رَأْد (الشعبة المساعدة من عظم الفك)	spatium TA [pl. spatia]	حَيْر [ج: أَخْيَاز]
raphe TA [pl. raphae]	رِفَاء [ج: أَرْفِيفَة]	spina TA [pl. spinae]	1. شَوْكَة [ج: شَوَكَات] 2. سِنِيْنَة [ج: سَنَاسِن]
recessus TA [pl. recessus]	رَدْب [ج: رُدُوب]	splen TA	الطَّلَح
rectus TA	مُسْتَقِيم	splenium TA	شَرِيط
regio TA [pl. regiones]	نَاحِيَة [ج: نَوَاحِي]	squama TA [pl. squamae]	صَدْفَة (صفحة عظمية رقيقة)
ren TA [pl. renes]	كَلْبِيَة [ث: كَلْبِيَان؛ ج: كَلْبِي]	squama occipitalis TA	صَدْفَة العَظْم القَدَائِي
retina TA	الذَّبَكِيَّة	squamous epithelium TA	ظِهَارَة حَرَشْفِيَّة الخَلَايَا
retinaculum TA [pl. retinacula]	قَيْد [ج: قُيُود]	stapes TA [pl. stapedis]	الرَّكَاب [ج: رُكَب]
rima TA [pl. rimae]	مَشَق [ج: مَشَقَات]	statoconia TA [sing. statoconium]	عَبَّارُ التَّوَاژِن [ف: غَبْرَة]
rivus TA [pl. rivi]	التَّرْعَة [ج: تُرْع]		الْفَرَاژِن
rostrum TA [pl. rostrums or rostra]	وَنُقَار [ج: مَنَاقِر]	sternum TA	الْقَص
rudimentum TA [pl. rudimenta]	رَدِيم [ج: رَدَائِم]	stratum TA [pl. strata]	طَبَقَة [ج: طَبَقَات]
sacculus TA [pl. sacculi]	كُيْس [ج: كُيْسَات]	stria TA [pl. striae]	سَطْر [ج: سَطُور]
saccus TA [pl. sacci]	كَيْس [ج: أَكْيَاس]	stroma TA [pl. stromata]	سَدَى [ج: أَسْدَاء]
sacrum TA	العَجُز	subiculum TA	مِرْقَد
sagittalis TA	سَهْمِي	substantia TA [pl. substantiae]	مَادَّة [ج: مَوَاد]
scala TA [pl. scalae]	سَقَالَة [ج: سَقَالَات]	subthalamus TA	المِهَادُ التَّحْتَانِي
scapha TA	المِصْبَاب (وَهْدَة في صِيوان الأذن الظاهرة)	sulcus TA [pl. sulci]	تَلَم [ج: أَتْلَام]
scapula TA [pl. scapulae]	عَظْم الكَتِف [ج: عِظَامُ الأَكْتَاف]	supercilium TA [pl. supercilia]	الحَاجِب [ث: حَاجِبَان]
		superficialis TA	سَطْحِي

superior TA	عُلُويّ	trabecula TA [pl. trabeculae]	تَرَبِيق [ج: تَرَابِيق]
supraclavicularis TA	فَوْقِ التَّرْقُوةِ	tractus TA [pl. tractus]	سَبِيل [ج: سُبُل]
sura TA	الرُّبْلَة	tragi TA [sing. tragus]	الْعَفِيرَة (شَعْرُ الأُذُن)
sutura TA [pl. suturae]	دُرُز [ج: دُرُوز]	tragus TA	رَنَمَة
symphysis TA [pl. symphyses]	إِرْتِفَاق [ج: اِرْتِفَاقَات]	transversalis TA	مُسْتَعْرِض
synchondrosis TA [pl. synchondroses]	الْتِحَامُ غَضْرُوفِيّ	transversus TA	مُسْتَعْرِض
	[ج: الْتِحَامَاتُ غَضْرُوفِيَّة]	trigonum TA [pl. trigona]	مُثَلَّث [ج: مُثَلَّثَات]
syndesmosis TA [pl. syndemeses]	مُرْتَبِط [ج: مُرْتَبِطَات]	trochanter TA	مَدُور
synostosis TA [pl. synostoses]	الْتِحَامُ الْعِظَامِ	trochlea TA [pl. trochleae]	بَكْرَة [ج: بَكَرَات]
	[ج: الْتِحَامَاتُ الْعِظَامِ]	truncus TA [pl. trunci]	جِلْع [ج: جُدُوع]
systema TA	جِهَاز [ج: أَجْزَاء]	tuba TA [pl. tubae]	أُنْبُوب [ج: أَنْبِيب]
taenia TA [pl. taeniae]	شَرِيطَة [ج: شَرَايِط]	tuber TA [pl. tubers and tubera]	حَذْبَة [ج: حَذَبَات]
talus TA [pl. tali]	الْكَاحِل [ث: كَاحِلَان]	tuberculum TA [pl. tubercula]	حُدْبِيَّة [ج: حُدْبِيَّات]
tapetum TA [pl. tapta]	بِسَاط [ج: بَسُط]	tuberositas TA [pl. tuberositates]	أُحْدُوبَة [ج: أَحَادِيب]
tarsus TA	1. كَاحِل 2. التَّرْس	tubulus TA [pl. tubuli]	نُبَيْب [ج: نُبَيْبَات]
tegmen TA [pl. tegmina]	سَقِيف [ج: سَقُف]	tunica TA [pl. tunicae]	غِلَاقَة [ج: غِلَاقِل]
tegumentum TA [pl. tegmenta]	سَقِيقَة [ج: سَقَائِف]	ulna TA [pl. ulnae]	الرُّنْد [ج: رُنُود]
tela TA [pl. telae]	نَسِيجَة [ج: نَسَائِج]	ulnaris TA	رُنْدِيّ
telencephalon TA	الدِّمَاغُ الْاِنْتِهَائِيّ [جِنِين]	umbilicus TA	السَّرَة
tempus TA [pl. tempora]	صُدُوع [ج: أَصْدَاع]	uncus TA [pl. unci]	المِيعَقَف (تَلْقِيفُ نِهَآيَةِ الْحَصِين)
tendo TA [pl. tendines]	وَتَر [ج: أَوْتَار]	unguis TA [pl. ungues]	طُفَر [ج: أَظْفَار]
tenia TA (taenia) [pl. teniae]	شَرِيطَة [ج: شَرَايِط]	urachus TA	المُرِيطَاء (قَنَآة جَنْبِيَّة يَصِلُ الْمَتَانَةَ بِالسَّفَاء)
tentorium TA [pl. tentoria]	خَيْمَة [ج: خِيَم]	urethra masculina TA	إِخْلِيلُ الذَّكَر
termination TA [pl. terminationes]	نِهَآيَة [ج: نِهَآيَات]	uterus TA [pl. uteri]	الرَّحِم [ج: أَرْحَام]
termini ontogenetici TA	مُضْطَلِّحَاتُ التَّحَلُّقِ	utriculus TA [pl. utriculi]	الْقُرْبِيَّة [ج: قُرْبِيَّات]
testis TA [pl. testes]	خُصْيَة [ث: خُصْمِيَّتَان ج: خُصْمَى]	uvula TA [pl. uvulae]	نَهَآة [ج: نَهَوَات]
thalamus TA	المِهَاد	vagina TA [pl. vaginae]	1. المَهْل 2. عِمْد [ج: أَغْمَاد]
theca TA [pl. thecae]	قِرَاب [ج: أَقْرِبَة]	vallecula TA [pl. valleculae]	أُحْدُود [ج: أَحَادِيد]
thenar TA	رَايْفَة	vallum TA (naill wall)	الْإِسْآَارَة [ج: إِسْآَارَات]
thorax TA [pl. thoraces]	صَدْر [ج: صُدُور]	valva TA [pl. valvae]	صِمَام [ج: صِمَامَات]
thymus TA	الثُّوْتَة	valvula TA [pl. valvulae]	1. صِمَام [ج: صِمَامَات]
tibia TA	الظُّنْبُوب [ج: ظُنْبَابِي]		2. شُرْفَة (جِزءٌ مِنَ الصِّمَامِ) [ج: شُرُف، شُرُفَات]
tibialis TA	ظُنْبُوبِيّ	vas TA [pl. vasa]	وِعَاء [ج: أَوْعِيَة]
tonsilla TA [pl. tonsillae]	لَوْرَة [ج: لَوَزَات]	velum TA [pl. vela]	شِرَآع [ج: أَشْرَعَة]
torulus TA [pl. toruli]	حُبَيْد [ج: حُبَيْدَات]	vena TA [pl. venae]	وَرِيد [ج: أَوْرِدَة]
torus TA [pl. tori]	حِيد [ج: أَحْيَاد]	venter TA [pl. ventres]	بَطْن [ث: بَطْنَان ج: بَطُون]

ventralis TA	بَطْنِيّ	verticalis TA	عَمُودِيّ
ventriculus TA [pl. ventriculi]	بُطْن [ج: بُطْنَات]	vesica biliaris TA	المَرَارَة
venula TA [pl. venulae]	وَرِيد [ج: وَرِيدَات]	vesica fellea TA	المَرَارَة
vertebra TA [pl. vertebrae]	فَقْرَة؛ فَقَارَة [ج: فِقْرَات؛ فَقَارَات]	vesica TA [pl. vesicae]	حَوْصَلَة [ج: حَوَاصِل]
vertebrae cervicales TA	الفِقْرَات الرّقِيّة	vestibulum TA [pl. vestibula]	دَهْلِيز [ج: دَهَالِيز]
vertebrae coccygeae TA (coccygeal vertebrae)		vibrissae TA [sing. vibrissa]	شَعْرَات أَنْفِيّة [ف: شعرة أنفية]
	الفِقْرَات العُصْعُصِيّة	vinculum TA [pl. vincula]	قِيَاد [ج: أَيَْاد]
vertebrae lumbales TA (lumbar vertebrae)	الفِقْرَات	volaris TA	راحيّ
	الْقَطِيّة	vomer TA	المِيكّة
vertebrae thoracicae TA	الفِقْرَات الصّدريّة	vortex TA [pl. vortices]	دَوّارَة [ج: دَوّارات]
vertex TA [pl. vertices]	قِمّة [ج: قِمَم]	zona TA [pl. zonae]	مِنْطَقَة [ج: مَنَاطِق]

APPENDIXES

مَلاحِقُ المُعْجَمِ

I – ABBREVIATIONS المختصرات

A

a (- 1. atto 2. arterial blood 3. artery) (18-10) 1. الآتو

2. الدَّم الشَّرْيَانِي 3. شَرِيَان

AA (= ana) مِنْ كُلِّ [أدوية]

aa (= ana) 1. مِنْ كُلِّ 2. شَرَايِين

ab مِنْ (حَرْفٌ بَرٌّ لَاتِينِي) [تشریح]

ABG (= arterial blood gases) غَازَاتِ الدَّم الشَّرْيَانِي

abs. feb. (= absente febre) فِي غِيَابِ الحُمَّى

a.c. (= ante cibum) قَبْلَ الطَّعَامِ

Ac (= actinium) الْأَكْتِينِيُومُ (ك)

Acc (= accommodation) تَكْيُفٌ

AcG (= accelerator globulin) غَلُوبُلِينُ مُعْجَلٍ

ACh (= acetylcholine) أَسِتِيلُ كُولِينٍ

AChE (= acetylcholinesterase) أَسِتِيلُ كُولِينَسْتَرَاِزٍ

ACNM (= American Collage of Nurse-Midwives)

الكَلِمَةُ الْأَمْرِيكِيَّةُ لِلْمُمرَّضَاتِ وَالْقَابِلَاتِ

ACTe (= anodal closure tetanus) تَكَرُّزُ الْغَلَقِ الْمُضْعِدِي

ACTH (= adrenocorticotropic hormone) الْهُرْمُونُ

الْمُوجِّهَ لِقَشْرِ الْكَظَرِ

ACTH-RF (= adrenocorticotropic hormone releasing

factor) الْعَامِلُ الْمُطْلِقُ لِلْهُرْمُونِ الْمُوجِّهَ لِقَشْرِ الْكَظَرِ

a.d. (= auris dextra) الْأُذُنُ الْيُمْنَى

Ad 2 vic (= ad duas vices) جَرْعَتَانِ لِمَرَّتَيْنِ

Ad def. an. (= ad defectionem animi) حَتَّى الْإِغْمَاءِ

ad lib. (= ad libitum) بِحَسَبِ الرِّغْبَةِ؛ بِحَسَبِ الْمُرَادِ

Ad pond. om. (= ad pondus omnium) حَتَّى الْوِزْنِ

الْكُلِّي [أدوية]

add. (= addetur) يُضَافُ [أدوية]

Adhib (= adhibendus) لِلتَّعَاطِي [أدوية]

admov. (= admoveatur) يُضَافُ [أدوية]

adst. feb (= adstante febre) أَثْنَاءَ الحُمَّى

ADTe (= anodal duration tetanus) تَكَرُّزُ الْمُدَّةِ الْمُضْعِدِيَّةِ

Adv. (= adversum) مُنَاصِرٌ

Aeg (= aeger) الْمَرِيضُ

aet. (= aëtas) عُمر

Ag (= argentum) ف (الْفِضَّة)؛ الْمُسْتَضِيدُ

ag. feb. (= aggrediente febre) أَثْنَاءَ الحُمَّى

aggred. feb. (= aggrediente febre) عِنْدَ قُدُومِ الحُمَّى

Agit. vas. (= agitato vase) تُرْجُ الرُّجَاجَةِ [أدوية]

ah (= hyperopic astigmatism) لَأَبُورِيَّةٌ مَدِّيَّةٌ

a.l. (= auris laeva) الْأُذُنُ الْيُسْرَى

Al (= aluminium) الْأَلُمِينِيُومُ (الر)

Ala (= alanine) الْأَلَانِينُ

Alt. dieb. (= alternis diebus) كُلُّ يَوْمَيْنِ [أدوية]

Alv. adst (= alvo adstricta) عِنْدَ الْإِمْسَاكِ [أدوية]

Alv. deject (= alvi dejections) عِنْدَ التَّقَوُّطِ [أدوية]

Am (= americium) الْأَمْرِيْسِيُومُ (مر)

am (= myopic astigmatism) لَأَبُورِيَّةُ الْحَسَرِ

Amh (= ametropia mixed with hyperopia) خَلَلٌ

الانكسارِ المَدِّي

amp. (= ampere) أَمْبِير

ams. (= amount of a substance) كَمِّيَّةُ الْمَادَّةِ

An (= actinium) الْأَكْتِينِيُونُ (كتن)

An DTe (= anodal duration tetanus) تَكَرُّزُ مُدَّةِ التَّنْبِيهِ

الْمُضْعِدِي

An. (= anode) الْمُضْعِدُ (كَهْرَبَاءِ)

ana (= aa) مِنْ كُلِّ [أدوية]

anat. (= 1. anatomy 2. anatomical) تَشْرِيحِي؛ تَشْرِيح

AnCC (= anodal closure contraction) تَقْلُصُ الْغَلَقِ

الْمُضْعِدِي

AnOC (= anodal opening contraction) تَقْلُصُ الْفَتْحِ

الْمُضْعِدِي

ant. (= anterior)	أمامي
anti-HBc (= antibody to hepatitis B core antigen)	ضدُّ
	المُسْتَضِدُّ اللَّبِّيِّ لالْتِهَابِ الكَبِدِ البَائِيِّ
anti-HBs (= antibody to hepatitis B surface antigen)	
	ضدُّ المُسْتَضِدِّ السَّطْحِيِّ لالْتِهَابِ الكَبِدِ البَائِيِّ
AOTe (= anodal opening tetanus)	تَكَرُّزُ الفَتْحِ المَضْعَدِيِّ
aq. ad.	يُضَافُ ماء
Aq. dest. (= aqua destillata)	ماءٌ مُقَطَّر
Aq. pur. (= aqua pura)	ماءٌ نَقِيٌّ
Aq. tep. (= aqua tepida)	ماءٌ فَاتِر
Ar (= argon)	الأَرْغُون (جو)
ara-C (= cytosine arabinoside)	أَرَابِينُوزِيدُ السِّيُتُوزِينِ
As (= astigmatism)	اللَّابُؤْرِيَّة
As. H. (= hypermetropic astigmatism)	لَا بُؤْرِيَّةٌ مَدِّيَّةٌ
As. M. (= myopic astigmatism)	لَا بُؤْرِيَّةٌ حَسْرِيَّةٌ
ASCII (= American Standard Code for Information Interchange)	أَسْكِي: المُدَوَّنَةُ الأَمْرِيكِيَّةُ القِيَاسِيَّةُ لِتَبَادُلِ المَعْلُومَاتِ
Asn (= asparagine)	الْأَسْبَارَاجِينِ
Asp (= aspartic acid)	خَمَضُ الْأَسْبَارْتِيكِ
Ast. (= astigmatism)	اللَّابُؤْرِيَّة
Asth. (= asthenopia)	وَهْنُ البَصَرِ
At (= astatine)	الْأَسْتَاتِينِ (ستا)
at. no. (= atomic number)	الرُّثْمُ الذَّرِّيُّ
at. vol. (= atomic volume)	الحَجْمُ الذَّرِّيُّ
At. wt. (= atomic weight)	الْوِزْنُ الذَّرِّيُّ
atm. (= atmosphere)	الجَوِّ
Au (1. aurum 2. Australian antigen)	

1. الذَّهَبُ (ذ) 2. المُسْتَضِدُّ الأُسْتْرَالِيّ

ax. (= 1. axillary 2. axis) 1. إِيظُ 2. مَحْوَر

B

b (= barn)	البَارْن (وحدة قياس المساحات الدقيقة وتعادل 10^{-28} سنتي متراً مربعاً)
B (= boron)	البور (ب)
b.i.d. (= bis in die)	مَرَّتَيْنِ يَوْمِيًّا

b.p. (= boiling point)	دَرَجَةُ العُلْيَانِ
Ba (= barium)	الْبَارْيُوم (با)
Bact. (= bacterium)	جُزْئِيَّةٌ
bd (= bis die)	مَرَّتَيْنِ يَوْمِيًّا
Be (= beryllium)	الْبِيرِيلْيُوم (بير)
Bi (= bismuth)	الْبِرْزُومُوت (بز)
Bib (= bibe)	إِشْرَبْ
Bk (= berkelium)	الْبِيرْكِليُوم (بك)
Br (= bromine)	الْبُرُوم (بر)

C

C (= 1. caloric 2. carbon)	1. الكَالُورِي الكبير 2. الكَرْبُون (ك)
C° (= Centigrade)	دَرَجَةُ الحَرَارَةِ المِئْوِيَّة
c.cm (= cubic centimeter)	سَنْتِي مِتر مُكْعَب
c.b.c (= complete blood count)	تَعْدَادُ كَامِلٌ لَعَنَاصِرِ الدَّمِ
c.e.s (= central excitatory state)	حَالَةٌ تَهْيِجٍ مَرَكَزِيٍّ
c.m.s (= cras mane sumendus)	يُؤْخَذُ عَدَاً صَبَاحاً
C.N. (= cras nocte)	عَدَاً لَيْلاً
c.n.s. (= crus nocte sumendum)	يُؤْخَذُ عَدَاً لَيْلاً
c/o (= complains of)	يَشْكُو مِنْ
Ca (= calcium)	الْكَالْسِيُوم (كا)
ca. (= circa)	تَقْرِيْباً
cal. (= small caloric)	كَالُورِي صَغِير
Cal. (= large caloric)	كَالُورِي كَبِير
Calef (= calefac)	يُدْفَأُ [سِدِلَة]
cAMP (= cyclic adenosine monophosphate)	أَحَادِيٌّ
	فُسْفَاتِ الأَدِينُوزِينِ الحَلَقِيّ

يُؤْخَذُ [أَدْوِيَّة]

مُسَهِّلٌ شَدِيدٌ

سَنْتِي مِتر مُكْعَب

القَنْدِيلَة

الْكَادِمِيُوم (كد)

السِّيْرِيُوم (سر)

دَرَجَةُ الحَرَارَةِ السَّلْزِيَّة

الْكَالِيفُورْنِيُوم (كف)

Cap. (= capi at)

Cath. (= cathartie)

cc. (= cubic centimeter)

cd (= candela)

Cd (= Cadmium)

Ce (= Cerium)

Cel. (= celsius)

Cf (= californium)

cf. (= confer)	قَارِنْ	cps (= cycles per second)	دَوْرَةٌ بِالثَّانِيَّةِ
cg. (= centigram)	سَنتِي غَرَام	Cr (= chromium)	الْكروم (كر)
ChE (= cholinesterase)	إِنْزِيمُ إِسْتِيرَازِ الْكُولِين	Crast. (= crastinus)	لِلغَدِّ
Ci (= curie)	الْكوري	CRP (= C-reactive protein)	الْبُرُوتِين
Cib. (= cibus)	طَعَام		الْمُتَقَاعِلُ C
CK (= creatine kinase)	كِينَازُ الْكِرْيَاتِين [إنزيم]	Cuj. (= cujus)	مِنْ أَيِّ [صِدْلَةٍ]
Cl (= chlorine)	الْكَلُور (كل)	Cys (= cysteine)	السِّيسْتِين
cl (= centiliter)	سَنتِي لِيْتِر (سل)	Cys-cys- (= cystine)	السِّيسْتِين
Cm (= curium)	الْكُورِيُوم (كم)		
cm (= centimeter)	سَنتِي مَتر (سم)	D	
cm ² (= square centimeter)	سَنتِي مَتر مُرَبَّع	d (1. day 2. deci)	1. يَوْم 2. دِيسِي
cm ³ (= cubic centimeter)	سَنتِي مَتر مُكْعَب	D (= deuterium)	الدِّيُوتَرِيُوم
emm.	مِلي مَتر مُكْعَب	D and C (= dilatation and curettage)	تَوْسِيعٌ وَكُشْطٌ
Co	الْكُوبَالْت (كو)	D- (= dexter)	أَيْمَن [كِيمِيَاء]
CO	أَحَادِيْ أُوْكْسِيْدِ الْكَرْبُون	d- (= dexter)	أَيْمَن [كِيمِيَاء]
CO ₂	ثُنَائِيْ أُوْكْسِيْدِ الْكَرْبُون	D. (= dose)	جُرْعَةٌ
CoA (= coenzyme A)	التَّيْمِيمُ الْإِنْزِيْمِي A	D. et s. (= detur et signature)	يُعْطَى وَيَوْعُ
Coct. (= boiling)	عَلِي	D.A. (= developmental age)	العُمُرُ النَّمَائِي
Col. (= cola)	يُصَنَّى	d.d. (= detur ad)	يُعْطَى حَتَّى
Colat. (= colatus)	مُصَنَّي	D.D.Sc (= Doctor of Dental Science)	دَكْتُور فِي عِلْمِ الْأَسْنَان
Colet. (= coletur)	يُصَنَّى [صِدْلَةٍ]		
Collut. (= collutorium)	مُضْمِطَّة	d.o. (= disto-occlusal)	إِطْبَاقِيٌّ وَخَشِي [أَسْنَان]
conc. (= concentration)	تَرَكِيز	D.O.B. (= date of birth)	تَارِيخُ الْمِيلَاد
Concls (= concuss)	يُقْطَع [صِدْلَةٍ]	da (= 1. deca 2. dalton)	دِيكَا ؛ دَالْتُون
Cons. (= conserva)	يُحْفَظ [صِدْلَةٍ]	dB (= decibel)	دِيسِي بِل
Cont. (= contuses)	مُصَاب بِكَدَمَةٍ	Decub. (= decubitus)	اِسْتِلْقَاء
Cont.rem. (= continenter remedium)	يُسْتَمَرُّ عَلَيَّ	Deg. (= 1. degeneration 2. degree)	1. تَنَكُّس 2. دَرَجَةٌ
	الدَّوَاء [صِدْلَةٍ]		
Contin. (= continenter)	يُوَاصِل [صِدْلَةٍ]	Dep. (= depuratus)	مُنَقَّى
Coq. (= coque)	يُنْغَلَى [صِدْلَةٍ]	dest. (= destilla)	مَقْطَر
Coq.in s.a. (= coque in sufficiente aqua)	يُنْغَلَى فِي مَاءٍ	Det. in dup (= detur in duplo)	يُعْطَى الضَّعْفَيْنِ
	كَاف [صِدْلَةٍ]	Dieb. alt. (= diebus alternis)	فِي يَوْمَيْنِ مُتَنَاقِبَيْنِ
Coq.s.a. (= coque secundum artem)	يُنْغَلَى جَيِّدًا [صِدْلَةٍ]	Dieb. tert. (= diebus tertiis)	كُلُّ ثَالِثِ يَوْمٍ
Cort. (= cortex)	قِشْرَةٌ	dil. (= dilue)	يُدَاب ؛ يُخَفَّف
COTe (= cathode opening tetanus)	تَكَرُّزُ الْفَتْحِ الْمَهْطِي	dim. (= dimidiis)	نِصْف
cpm (= count per minute)	عَدَّةٌ بِالدَّقِيقَةِ	Dist. (= distilla)	يُقْطَر

Dr. P. H. (= Doctor in public health)	دُكْتُورٌ فِي الصِّحَّةِ الْعُمُومِيَّةِ	Dr. P. H. (= Doctor in public health)	الرَّعَايَةُ الصِّحِّيَّةُ
Dx (= diagnosis)	التَّشْخِصُ	fasc. (= fasciculus)	حُرْمَةٌ [تَشْرِيح]
Dy (= dysprosium)	الديسبروسيوم (يس)	Fe (= iron)	ح (الحديد)
E		Feb. dur. (= febre durante)	أَثْنَاءَ دَوْرِ الْحُمَّى
e	أَسَاسُ اللُّوغَارِثِمِ الطَّبِيعِيِّ	Fem. intern. (= femoribus internus)	فِي الْجِهَةِ الْغَائِرَةِ لِلْفَخِذِ
E (= exa-)	إِكْرَا (= 10 ¹⁸)	Ferv. (= fervens)	يُغْلَى
e⁺ (= positron)	البوزيترون	fl. oz. (= fluidounce)	أُونْصَةٌ سَائِلَةٌ
e⁻ (= electron)	الإِلِكْتْرُونُ	fld. (= fluid)	سَائِلٌ
e.m.p. (= ex modo prescripto)	كَمَا هُوَ مَوْضُوفٌ	Flor. (= flores)	زُهُورٌ
cad. (= cadem)	نَفْسُ الشَّيْءِ	Fol. (= folia)	أَوْرَاقٌ
Ejusd. (= ejusdem)	مِنْ نَفْسِ النَّوعِ	Fr (= Francium)	فِر (الفرانسيوم)
Em. (= emmetropia)	سَوَاءُ الْبَصَرِ	Fract. dos. (= fracta dosi)	فِي جُرْعَاتٍ مُجَرَّأَةٍ
emul. (= emulsum)	مُسْتَحْلَبٌ	Frust (= frustillatim)	بِأَجْزَاءٍ صَغِيرَةٍ
equil. (= equilibration)	التَّوَازُنُ	ft. (= 1. foot 2. fiat)	1. قَدَمٌ 2. يَعْمَلُ
erc (= erythrocyte)	كُرَيَّةُ حُمْرَاءِ	Ft. pulv. (= fiat pulvis)	يَعْمَلُ مَسْحُوقًا
eV (= electron volt)	إِلِكْتْرُونُ فُولْتٍ	G	
ext. (= extract)	خُلَاصَةٌ	g-cal. (= gram calorie)	غَرَامٌ كَالُورِيٌّ
F		Ga (= gallium)	الغَالِيُومُ (جَا)
F (= fluorine)	الْفَارَادِ	Galv. (= galvanic)	عَلْفَانِيٌّ
f (= femto-)	الْفِيمْتُو (= 10 ⁻¹⁵)	Garg. (= gargarisma)	عَرَّعَرَةٌ
F (= fluorine)	ف (الفلور)	GB (= governing body)	هَيْئَةٌ رِكَابِيَّةٌ
F. h. (= fiat haustus)	يُعْمَلُ جَرُوعًا [صِيدَلَةٌ]	Ge (= germanium)	الْجَرْمَانِيُومُ (جِر)
F. p. (= fiat potio)	يُعْمَلُ شَرَابًا [مِدَاوَةٌ]	Gel. quav. (= gelatina quavis)	فِي أَيِّ نَوْعٍ مِنَ الْهَلَامِ [صِيدَلَةٌ]
F. pil. (= fiant pilulae)	يُعْمَلُ أَقْرَاصًا [مِدَاوَةٌ]	Gly (= glycine)	الْغَلِيْسِينُ
F° (= Fahrenheit)	الْفَارَنْهَيْتِ	gm (= gram)	الْغَرَامُ (غ)
FACEP (= Fellow of the American College of Emergency Physicians)	رَمِيلُ الْكَلِيَّةِ الْأَمْرِيكِيَّةِ لِطِبَّاءِ الطَّوَارِئِ	gr. (= grain)	الْقَمْحَةُ
FACHA (= Fellow of the American College for Hospital Administration)	رَمِيلُ الْكَلِيَّةِ الْأَمْرِيكِيَّةِ لِإِدَارَةِ الْمَسْتَشْفَىاتِ	Grad. (= gradation)	تَدْرِيسِيًّا ؛ بِالتَّدْرِيجِ
FACHE (= Fellow of the American College of Healthcare Executives)	رَمِيلُ الْكَلِيَّةِ الْأَمْرِيكِيَّةِ لِمُنْتَظِمِي	gt. (= gutta)	قَطْرَةٌ [صِيدَلَةٌ]
		GTH (= gonadotropic hormone)	الْهُرْمُونُ السُّوِّجَمُ لِلنُّذَوِ النَّاسِلِيَّةِ
		Gutt. quibusd. (= guttis quibusdam)	مَعَ بَعْضِ قَطَرَاتِ [صِيدَلَةٌ]
		Guttat. (= guttatim)	قَطْرَةً قَطْرَةً [صِيدَلَةٌ]

H

H (= hydrogen)	الهيدروجين (يد)
h (= 1. hour 2. hecto)	1. السَّاعَة 2. هِكْتُو (10 ²)
H and E (= hematoxylin and eosin)	الهيماتوكسيلين واليوزين (مُلوّن نَسِيجِيّ)
H⁺ (= hydrogen ion)	أيون الهيدروجين
[H⁺] (= hydrogen ion concentration)	التَّركِيزُ الأيونيُّ للهيدروجين
H. d. (= hora decubitus)	عند النَّوم
H. P. (= house physician)	طبيبُ المَسْتَشْفَى
H.E.D. (= Haut- Einheits- Dosis)	جُرْعَة وَحْدَة جِلْدِيَّة (في الأشعة)
h.s. (= hora somni)	وَقْتُ النَّوم
H0 (= null hypothesis)	فَرَضِيَّةُ البُطْلَان
H1 (= alternate hypothesis)	فَرَضِيَّةُ البَدِيل
Ha (= hahnium)	الهانيوم (ها)
HAA (= hepatitis associated antigen)	المُسْتَضِدُّ المُرَافِقُ لالتهاب الكبد
HANE (= hereditary angioneurotic edema)	وَدَمَةٌ وعائِيَّةٌ عَصَبِيَّةٌ وراثِيَّة
Hb (= hemoglobin)	الهيموغلوبين
HB (= hepatitis B)	التهاب الكبد البائي
HBV (= hepatitis B virus)	فيروسُ التهاب الكبد البائي
HCG (= human chorionic gonadotropin)	مُوجِّهَةُ الغُدُو النَّسائِلِيَّةِ المَشِيمائِيَّةِ البَشَرِيَّة
HCO (= health care organization)	مُنْظَمَةُ الرِّعَايَةِ الصِّحِّيَّةِ
HDCV (= human diploid cell- rabies- vaccine)	لِقَاحُ خَلَايَا الكَلْبِ الصُّغْفَانِيَّةِ البَشَرِيَّة
HDL (= high density lipoprotein)	البروتينُ الشَّحِيظُ المُرتَفِعُ الكثافة
He (= helium)	الهيليوم (ه)
Hebdom. (= hebdomada)	أُسْبُوع
HEK (= human embryo kidney)	كُلْوَةُ الجَنِينِ البَشَرِيّ
HEL (= human embryo lung)	رِئَةُ الجَنِينِ البَشَرِيّ
Herb. recent. (= herbarium recentium)	عُشْبٌ عَرَضٌ
Hf (= hafnium)	الهافنيوم (هف)

Hg (= hydrargyrum)	ي (الزئبق)
hg (= hectogram)	هيكثوغرام (10 ² غرام)
Hgb (= hemoglobin)	الهيموغلوبين
HI (= 1. hemagglutination inhibition 2. health insurance)	1. تَثْبِيْطُ التَّرَاصُّ الدَّمَوِيّ 2. التَّأْمِيْنُ الصِّحِّيّ
His (= histidine)	هيسْتِيدِين
HIS (= hospital information system)	نِظَامُ اسْتِعْلَامَاتِ المَسْتَشْفَى
HIV (= human immunodeficiency virus)	فَيْرُوسُ العَوَزِ المَنَاعِيّ البَشَرِيّ (فَيْرُوسُ الإيدز)
HI (= 1. half life 2. hearing loss)	1. عُمُرُ النِّصْفِ 2. فِقْدَانُ السَّمْعِ
HLA (= human leucocyte antigens)	هَلا (مُسْتَضِدَّاتُ الكُرَيَّاتِ البِيضِ البَشَرِيَّة)
HMD (= hyaline membrane disease)	داءُ الغِشَاءِ الهَيَالِينِيّ
HMO (= health maintenance organization)	مُنْظَمَةُ حِفْظِ الصِّحَّةِ
Ho (= holmium)	الهولميوم (هو)
HOP (= high oxygen pressure)	ضَغْطُ أَكْسِجِينِيّ عَالٍ
Hor. decub. (= Hora decubitus)	وَقْتُ النَّوم
HPI (= history of present illness)	تَارِيخُ المَرَضِ الحَالِيّ
HPLC (= high performance liquid chromatography)	الاسْتِخْرَافُ السَّائِلِ الرَّفِيعِ الإِنْجَازِ
HR (= heart rate)	سُرْعَةُ القَلْبِ
HSA (= health systems agency)	وَكَالَةُ المُنْظَمَاتِ الصِّحِّيَّةِ
HTLV (= human T-cell leukemia/ lymphoma virus)	فَيْرُوسُ اللَمْفُومَةِ وإِبْطَاحُ الدَّمِ البَشَرِيّ
HTLV-III (= HIV)	فَيْرُوسُ العَوَزِ المَنَاعِيّ البَشَرِيّ
HVA (= homovanillic acid)	حَمَاضُ الهوموفانيليك
I	
I (= iodine)	اليود (ي)
I. H. (= infectious hepatitis)	التهاب الكبد العدوائي
I. M. (= 1- intramuscular 2. internal medicine)	1. بِالعَضَلِ 2. الطَّبُّ الباطنيّ

I. P. (= intraperitoneally)	دَاخِلَ الصَّفَاقِ	in (= inch)	البوصة
I.U. (= international unit)	وَحْدَةٌ دَوْلِيَّةٌ	In (= indium)	الإنديوم (ند)
I.V. (= intravenous)	بِالْوَرِيدِ	in d. (= in dies)	يَوْمِيًّا
IA (= intra-arterial)	دَاخِلَ الشَّرْيَانِ	IND (= International Nomenclature of Diseases)	التَّسْمِيَةُ الدَّوْلِيَّةُ لِلْأَمْرَاضِ
IAEA (= International Atomic Energy Association)	الوَكَاةُ الدَّوْلِيَّةُ لِلطَّاقَةِ الذَّاتِيَّةِ	Inf. (= infunde)	يُسْكَبُ [صيدلة]
IAHA (= immune adherence hemagglutination assay)	مُقَايَسَةُ التَّرَاصُّ الدَّمَوِيِّ بِالْإِلْتِصَاقِ الْمَنَاعِيِّ	Io (= ionium)	الايونيم (يو)
IANC (= International Anatomical Nomenclature Committee)	مَجْلِسُ التَّسْمِيَةِ الشَّرِيحِيَّةِ الدَّوْلِيَّةِ	IOP (= intraocular pressure)	الضَّغْطُ دَاخِلَ الْمُقَلَّةِ
IB (= 1. inclusion body 2. immune body)	جِسْمٌ اشْتِمَالِيٌّ؛ جِسْمٌ مَنَاعِيٌّ	ips (= impulses per second)	تَدْفُوعٌ بِالثَّانِيَةِ
IBF (= immunoglobulin-binding factor)	عَامِلُ رِبْطِ الغلوبولين المناعي	IPSP (= inhibitory postsynaptic potential)	الجَهْدُ التَّشْبِيهِيّ التَّالِي لِلتَّشَابُكِ
IC (= 1. infection control 2. inspiratory capacity 3. Irritable colon)	1. مُكَافَحَةُ الْعَدْوَى؛ 2. السَّعَةُ الشَّهِيْقِيَّةُ؛ 3. الْقَوْلُونُ الْمُتَهَيِّجُ	IPV (= inactivated poliovirus vaccine)	لِقَاحُ الْفَيْرُوسَةِ السَّنَجَائِيَّةِ الْمُعْطَلَّةِ (لِشَكْلِ الْأَطْفَالِ)
ICC (= Intensive coronary care)	الرَّعَايَةُ التَّاجِيَّةُ الْمُرَكَّزَةُ	IQ (= intelligence quotient)	حَاصِلُ الذِّكَاءِ
ICD (= international classification of diseases)	التَّصْنِيفُ الدَّوْلِيُّ لِلْأَمْرَاضِ	Ir (= iridium)	الإيريديوم (يم)
ICSH (= interstitial cell- stimulating hormone)	الهُرْمُونُ الْمُنَبِّهُ لِلْخَلَايَا الْغِلَازِيَّةِ	IRC (= inspiratory reserve capacity)	السَّعَةُ الشَّهِيْقِيَّةُ الْإِخْتِيَاطِيَّةُ
ICT (= insulin coma therapy)	الْعِلَاجُ بِالْعَبْيُوبِيَّةِ الْأَنْسُولِينِيَّةِ	IRV (= inspiratory reserve volume)	الْحَجْمُ الشَّهِيْقِيّ الْإِخْتِيَاطِيّ
ICU (= intensive care unit)	وَحْدَةُ الرَّعَايَةِ الْمُرَكَّزَةِ	ISM (= International Society of Microbiologists)	الْجَمْعِيَّةُ الدَّوْلِيَّةُ لِاخْتِصَاصِيِّ الْمَكْرُوبِيُولُوجِيَا
ID (= intradermal)	دَاخِلَ الْأَدَمَةِ	ISO (= International Standards Organization)	الْمُنَظَّمَةُ الدَّوْلِيَّةُ لِلتَّقْيِيسِ
ID₅₀	الْجُرْعَةُ الْمُعْدِيَّةُ لِلنَّصْفِ	IST (= insulin shock therapy)	مُعَالَجَةُ بِالصَّدْمَةِ الْإِنْسُولِينِيَّةِ
Id. (= idem)	نَفْسُ الشَّيْءِ	ITP (= idiopathic thrombocytopenic purpura)	فُرْفُرِيَّةُ قِلَّةِ الصُّفَيَّاحَاتِ السَّبْجُوزَلَةِ السَّبَبِ
IDD (= insulin-dependent diabetes)	السُّكَّرِيُّ الْمُعْتَمِدُ عَلَى الْأَنْسُولِينِ	IUCD (= intra uterine contraceptive device)	الْوَلَدُ (الرَّجَعِيّ)
IL (= interleukin)	إِنْتَرْلُوكِين	IVF (= in vitro fertilization)	إِخْصَابٌ فِي الْمُخْتَبَرِ (طِفْلُ الْأَنْبُوبِ)
II (= illinium = Promethium)	مِثْ (الْإِيلِينِيوم)	K	
Ile (= isoleucine)	الْإِيْزُولُوسِين	K (= potassium)	البوتاسِيُومُ (بو)
IMD (= institution for mental disease)	مَعْهَدُ الْأَمْرَاضِ النَّفْسِيَّةِ	k (= kilo)	كِيلُو (= 10 ³)
ImD₅₀	الْجُرْعَةُ الْمُمنَعَةُ لِلنَّصْفِ	k cal (= kilocalorie)	كِيلُو كَالُورِي
		K. (= cathode)	الْمُهْبَطُ، الْكَاثُودُ

k.j. (= knee jerk)	نَفْضَةُ الرُّكْبَةِ	LTR (= long terminal repeat)	مُكَرَّرُ الْمِطْرَافِ الطَّوِيلِ
kat (= katal)	الكاتال	Lu (= lutetium)	اللوتيتيوم (لت)
kJ (= kilojoule)	الكيلوجول	LVN (= licensed vocational nurse)	مُمرِّضة مُجَاراةَ بالمُمارسة
kkat (= kilokatal)	كيلوكاتال (وحدة قياس الانزيمات في النظام الدولي للوحدات)	Lw (= lawrencium)	اللورنسيوم (لر)
kl. (= kiloliter)	كيلو لتر	Lys (= lysine)	الليزين
km (= kilometer)	كم (الكيلو متر)	M	
Kr (= krypton)	كبر (الكريبتون)	M.D. (= Medicinae Doctor)	دُكْتُورٌ فِي الطَّبِّ
L		M.H.D. (= minimum hemolytic dose)	الجُرْعَةُ الْأَصْغَرُيةُ الحَالَةُ لِلدَّمِ
Lag (= lagena)	حَوْقَلَةٌ (جزء من الطرف العلوي من فناة القوقعة)	M.M. (= mucous membrane)	غِشَاءٌ مُخاطِيٌّ
Lat. dol. (= lateri dolenti)	للجِذَةِ الْمُؤَلِّمَةِ	M.P.D. (= maximum permissible dose)	أَقْصَى جُرْعَةٍ مُسْمُوحَةٍ
lb. (= libra)	اللِّبْرَة	M.P.H. (= Master of Public Health)	ماجستير في الصِّحَّةِ العُمُومِيَّةِ
LD (= lethal dose)	الجُرْعَةُ الْقَاتِلَةُ	M.R.C.P. (= Member of the Royal College of physicians)	زَمِيلُ كَلْبِيَّةِ الْأَطْبَاءِ الْمَلَكِيَّةِ
LD₅₀ (= lethal dose 50)	الجُرْعَةُ الْقَاتِلَةُ لِلنَّصْفِ	M.R.D. (= minimum reacting dose)	الجُرْعَةُ الْمُتَفَاعِلَةُ الأَصْغَرُيةُ
LDH (= lactate dehydrogenase)	نَازِعَةُ الْهَدْرُجِينِ الْأَلَاكْتَاتِيَّةِ	M.S. (= Master of Surgery)	ماجستير في الجِراحَةِ
LDL (= low-density lipoprotein)	البروتين الشحمي الخفض الكثافة	M.Sc. (= Master of Science)	ماجستير في العُلُومِ
LE	الذَّبَّةُ الْحَمَائِيَّةُ	m.u. (= mouse unit)	وَحْدَةُ فَأَرِيَّةِ
les (= local excitatory state)	حَالَةٌ اسْتِثَارِيَّةٌ مُوضِعِيَّةٌ	Man. (= manipulus)	خَفْتَةٌ [صَبْدَلَةٌ]
LET (= linear energy transfer)	نَقْلُ الطَّاقَةِ الْخَطِّيِّ	Man. pr. (= mane primo)	فِي الصَّبَاحِ الْبَاكِرِ
Leu (= leucine)	اللُّوسِينِ	Matut. (= matutinus)	صَبَاحاً
Liq. (= liquor)	مائع ؛ سائل	MCES (= medical care evaluation study)	دِرَاسَةُ تَقْيِيمِ الرِّعَايَةِ الطَّبِّيَّةِ
ln (= natural logarithm)	اللُّوغَارِثِمُ الطَّبْعِي	MCF (= Macrophage Chemotactic Factor)	العَامِلُ
Loc.dol. (= loco dolenti)	فِي مَوْضِعِ الْأَلَمِ		البَلَمْعِيُّ الْكِيمِيائِيُّ الْإِنْجَذَابِ
log (= logarithm)	اللُّوغَارِثِمِ	mcg. (= microgram)	يُكْرُوغَرَامٌ ؛ مِكْغ (10 ⁻⁶ غرام)
Lot. (= lotio)	دَهُون	MCH (= mean corpuscular hemoglobin)	هِمُوغْلُوْبِينِ
LP (= lumbar puncture)	بَرْزُلُ قَطْنِيٍّ		الْكُرَيَّةُ الْوَسْطِيَّةُ
LRF (= luteinizing hormone releasing factor)	العَامِلُ المُغْلِقُ لِلْهُرْمُونِ السَّلَوْتِينِ	MCH program (= maternal & child health program)	بَرْنَامُجُ صِحَّةِ الْأُمَمَةِ وَالطُّفُولَةِ
LSD (= lysergic acid diethylamide)	ثَنَائِيَّ إِيثِيلَامِيدِ حَمَضِ اللِّسْرِجِيكِ		
LTC (= long term care)	الرِّعَايَةُ الْمَدِيدَةُ		
LTH (= luteotropic hormone)	الهُرْمُونُ الْمُوَجِّهُ لِلْجِسْمِ		

MCHC (= mean corpuscular hemoglobin concentration)	التَّكْثِيرُ الوَسْطِيُّ لِهِيْمُوْغْلُوْبِيْنِ الكَرَّةِ	Mn (= manganese)	وَالْتَكْثِافِ وَالْحَمِيرَاءِ الْمَغْنِيزِ (م)
MCHg (= mean corpuscular hemoglobin)	هِيْمُوْغْلُوْبِيْنُ الكَرَّةِ الوَسْطِيّ	Mo (= molybdenum)	المُولْيْبِدِنُوم (مو)
MCL (= midclavicular line)	خَطُّ مُتَنَصِّفِ التَّرْفُوَّةِ	Mod. praesc. (= modo praescripto)	كَمَا وَصِفَ [صيدلة]
MCT (= mean circulation time)	مُدَّةُ الدَّوْرَانِ الوَسْطِيَّةِ	Mol.wt. (= molecular weight)	الْوِزْنُ الجَزَائِيّ
MCV (= mean corpuscular volume)	حَجْمُ الكَرَّةِ الوَسْطِيّ	Mor. dict. (= more dicto)	بِالطَّرِيقَةِ الَّتِي وَصِفَتْ [صيدلة]
Md (= mendelevium)	الْمَنْدِيلِيْفِيُوم (مد)	Mor. sol. (= more solito)	بِالطَّرِيقَةِ الاِغْتِيَادِيَّةِ [صيدلة]
MDA (= mento-dextra anterior)	وَضْعَةُ الْجَنْبِيْنِ الدَّقِيْبَةِ الْأَمَامِيَّةِ الْيُمْنِيّ	mOsm (= milliosmol)	مِلِّيْ أُسْمُول
MDP (mento-dextra posterior)	وَضْعَةُ الْجَنْبِيْنِ الدَّقِيْبَةِ الْخَلْفِيَّةِ الْيُمْنِيّ	mRNA (= messenger RNA)	الرَّنَا الْمُرْسَال
MDT (mento-dextra transversus)	وَضْعَةُ الْجَنْبِيْنِ الْمُسْتَعْرِضَةِ الْيُمْنِيّ	MSH (= 1. medical subject headings	
Me (= methyl)	المِيشِل	2. melanocyte-stimulating hormone)	
MEG (= magnetoencephalograph)	مِخْطَاطٌ مِغْنَاطِيْسِيَّةٌ الدِّمَاغِ	1. عَنَاوِيْنُ الْمَوَاضِيْعِ الطَّبِيَّةِ 2. الِهَرْمُونُ الْمُتَبَّهٌ لِلْخَلَايَا المِيلَانِيْنِيَّةِ	
meq. (= milliequivalent)	مِلِّيْ مُكَافِئ	MSH-IF (= melanocyte stimulating hormone inhibitory factor)	الْعَامِلُ الْمُثَبِّطُ لِلِهَرْمُونِ الْمُتَبَّهِ لِلْخَلَايَا المِيلَانِيْنِيَّةِ
mEq. (= millicquivalent)	مِلِّيْ مُكَافِئ	mU. (= millunit)	مِلِّيْ وَحْدَةٍ
Met (= methionine)	المِثْيُونِيْن	μU. (= microunit)	مِكْرُو وَحْدَةٍ
mg (= milligram)	مِلْيَا غَرَام	mV (= millivolt)	الْمِلِّيْ فُولْط
Mg (= magnesium)	الْمَغْنِيزِيُوم (مغ)	Mv (= mendelevium)	الْمَنْدِيلِيْفِيُوم (مف)
mHg (= millimeters of mercury)	مِلْيَمِيسْتَر زَيْتِيْق	N	
mho (= siemens)	مُو (= سِيْمَنْس)	N (= 1. Nitrogen 2. Normal)	1. النِّتْرُوجِيْن (ن)
MI (= myocardial infarction)	إِحْتِشَاءُ عَضَلِ الْقَلْبِ	2. النِّتْرُوجِيْن النظامي	
microg. (= microgram)	مِكْرُوْغَرَام	n (= nano)	النَّانُو (10 ⁻⁹)
microV (= microvolt)	المِكْرُو فُولْط	NA (= Nomina Anatomica)	الْأَسْمَاءُ التَّشْرِيجِيَّةُ
MID (= minimum infective dose)	الجُرْعَةُ الْأَضْعَرِيَّةُ الْمُعْدِيَّةُ	Na (= natrium)	الْمُؤَدِّيُوم (س)
MIF (= melanocyte-stimulating hormone inhibiting factor)	الْعَامِلُ الْمُثَبِّطُ لِلِهَرْمُونِ الْمُتَبَّهِ لِلْخَلَايَا المِيلَانِيْنِيَّةِ	NAD (= nicotinamide adenine dinucleotide)	تُنَائِيّ نوْكَلِيُوْتِيْدِ النِّيْكُوْتِيْنَامِيْدِ وَالْأَدْنِيْنِ
ml. (= milliliter)	مِلِّيْ لِتر	NADP (= nicotinamide, adenine dinucleotide phosphate)	فُسْفَاتُ تُنَائِيّ نوْكَلِيُوْتِيْدِ النِّيْكُوْتِيْنِ وَالْأَدْنِيْنِ
mm. (= millimeter)	مِلِّيْ مِتر	NADPH (= reduced form of NADP)	فُسْفَاتُ تُنَائِيّ نوْكَلِيُوْتِيْدِ النِّيْكُوْتِيْنِ وَالْأَدْنِيْنِ الْمُخْتَزَلِ
MMD (= motoneuron disease)	دَاءُ الْعَصْبُونِ الْحَرَكِيّ	Nb (= niobium)	النِّيُوبِيُوم (نب)
MMR (= measles-mumps-rubella vaccine)	لِقَاحُ الْحَصْبَةِ	NCA (= neurocirculatory asthenia)	وَهْنٌ عَصْبِيّ دَوْرَانِيّ
		nCi (= nano curie)	نَانُوْكُوْرِيّ
		Ne (= neon)	النِّيُون (ني)

ng. (= nanogram)	النَّانُوْغَرَام	O.D. (1. oculus dexter 2. over dose user 3. over dose 4. 1. العَيْنُ الْيُمْنَى 2. مُتَعَاطِي الْجُرْعَةِ الْمُفْرِطَةِ (occlusodistal) 3. جُرْعَةٌ مُفْرِطَةٌ 4. إِطْبَاقِي وَحْشِي
NGF (= nerve growth factor)	عَامِلُ النُّمُو العَصَبِي	O.D.A. (= occipito - dextra anterior) قَدْالِيَّ أَيْمَنُ أَمَامِي
NHC (= National Health Council)	المَجْلِسُ الصَّحِّي الوطني	o.m. (= omni mane) كُلُّ صَبَاحٍ [صيدلة]
NHS (= National Health Service)	الْخِدْمَاتُ الصَّحِيَّةُ الوطنية	O3 (= ozone) الأوزون
Ni (= nickel)	النيكل (نك)	OB-GYN (= 1. Obstetrics-Gynecology 2. Obstetrician-Gynecologist) 1. طَبِّ التَّوْلِيدِ والنَّسَائِيَّاتِ؛ 2. طَبِيبُ التَّوْلِيدِ والنَّسَائِيَّاتِ
NIH (= National Institutes of Health)	مَعَاهِدُ الصَّحَّةِ الوطنية	OB. (= obstetrics) طَبِّ التَّوْلِيدِ
NIMH (= National Institute of Mental Health)	المَعَهْدُ الوطني للصَّحَّةِ النَّفْسِيَّةِ	obstet. (= obstetrics) تَوْلِيدِ
NIOSH (= National Institute of Occupational Safety and Health)	المَعَهْدُ الوطني للصَّحَّةِ وَالسَّلَامَةِ المِهْنِيَّةِ	ODP (= occipito-dextra-posterior) قَدْالِيَّ أَيْمَنُ خَلْفِي
nl. (= nanoliter)	النَّانُولِتر	ODT (= occipito-dextra-transversa) قَدْالِيَّ أَيْمَنُ مُسْتَعْرِضِ
nm. (= nanometer)	النَّانُومِتر	OH زُمْرَةُ الهَيْدُرُوكْسِيلِ
nn. (= nervi)	أَعْصَاب	OL (= oculus laevus) العَيْنُ الْيُسْرَى
No (= nobelium)	النُّوبِلْيُوم (نو)	ol. (= oleum, oil) زَيْت
No. (= number)	رَقْم	OLA (= occipital-laeava anterior) قَدْالِيَّ أَيْسَرُ أَمَامِي
Noct. (= nocte)	لَيْلًا [صيدلة]	OLP (= occipito-laeava posterior) قَدْالِيَّ أَيْسَرُ خَلْفِي
Noct. maneq (= nocte maneq)	لَيْلًا وَصَبَاحًا [صيدلة]	Om. quar. hor. (= omni quadrante hora) كُلُّ رُبْعٍ سَاعَةٍ [صيدلة]
Np (= neptunium)	النَّبْتُونْيُوم (نب)	Omn. bilh. (= omni bilhora) كُلُّ سَاعَتَيْنِ [صيدلة]
NPN (= nonprotein nitrogen)	نِتْرُوجِينٌ لِأَبْرُوتِينِي	Omn. hor. (= omni hora) كُلُّ سَاعَةٍ [صيدلة]
NPO (= nil per os)	لَا شَيْءَ بِالْفَمِ [صيدلة]	Omn. noct. (= omni nocte) كُلُّ لَيْلَةٍ [صيدلة]
NPT (= normal pressure and temperature)	سَوِيَّ الضَّغْطِ وَالْحَرَارَةِ	OPD (= out patient department) قِسْمُ الْعِيَادَاتِ الْخَارِجِيَّةِ
ns (= nanosecond)	النَّانُوثَانِيَّة	opt. بَصَرِيَّاتِي
nsec. (= nanosecond)	نَانُ ثَانِيَّة	OR (= operating room) حُرْفَةُ الْعَمَلِيَّاتِ
NSU (= non specific urethritis)	الْتِهَابُ الْإِخْلِيلِ اللَّانَوِيَّي	ORS (= oral rehydration salts) أَمْلَاحُ الْإِنْمَاءِ الْفَمَوِي؛ أَمْلَاحُ تَعْوِيزِ السَّوَائِلِ عَنِ طَرِيقِ الْفَمِ
NTP (= normal temperature and pressure)	سَوِيَّ الْحَرَارَةِ وَالضَّغْطِ	OS (= oculus sinister) الْعَيْنُ الْيُسْرَى
nU (= nanounit)	النَّانُو وَحْدَةٌ	Os (= Osmium) الْأُزْمِيُوم (مز)
O		osm. (= osmol) الْأُسْمُول
O (= 1. oxygen 2. ortho) (أ) أَوْرُثُو [كِيمَاء] 2. الْأُكْسِيجِين (أ)		OT (= 1. old tuberculin 2. occupational therapist 3. occupational therapy) 1. تَوْبِرْكُولِين قَلِيم 2. إِخْتِصَاصِي الْمُعَالَجَةِ المِهْنِيَّةِ 3. مُعَالَجَةٌ مِهْنِيَّةٌ
o (= occlusal)	إِطْبَاقِي [أَسْنَان]	OTC (= over the counter) دَوَاءٌ مُتَاحٌ بِدُونِ وَصْفَةٍ
o. n. (= omni nocte)	كُلُّ لَيْلَةٍ [صيدلة]	

OU (= oculus uterque)	لِكُلِّ عَيْنٍ	pg (= picogram)	
P		PG (= 1. Pecogram 2. Pharmacopoeia Germanica 3. prostaglandin 4. postgraduate)	1. بيكو غرام (= 10^{-12}) 2. البروستاغلاندين 3. الأديوية الألمانية 4. الدراسات العليا
P (= 1. phosphorus 2. pico)	البيكو (10 ⁻¹²) 2. الفسفور (فو)		
P- (= para-)	بارا [في التسميات الكيميائية]	Ph (= 1. pharmacopeia 2. phenyl)	1. دُستور الأدوية 2. الفينيل
P. B. (= Pharmacopeia Britannica)	دُستور الأدوية البريطانية	pH	بَاهَاء
p. c. (= post cibum)	بَعْدَ الطَّعام	PHA (= phytohemagglutinin)	الرَّاصَةُ الدَّمَوِيَّةُ النَّبَاتِيَّةُ
P. O. (= per os)	بِالْفَمِ	Phar. C (= Pharmaceutical Chemist)	صَيْدَلَانِيّ كِيمِيَاوِيّ
P. P. D. (= purified protein derivative)	المُشَقَّقُ البروتيني المُنَقَّى	Phar. D (= Pharmaciae Doctor)	دُكْتُورٌ فِي الصَّيْدَلَةِ
P. rat. aetat. (= pro ratione aetatis)	بِالنِّسْبَةِ لِلْعُمُرِ	Phar. M (= Pharmaciae Magister)	مَاجِسْتِيرٌ فِي الصَّيْدَلَةِ
p.ae. (= partes aequales)	أَجْزَاءٌ مُتَسَاوِيَةٌ	PhB (= British Pharmacopoeia)	دُستور الأدوية البريطاني
p.s. (= per second)	بِالثَّانِيَةِ	PhD (= doctor of philosophy)	دُكْتُورُ فِلَسَفَةٍ
P1 (= parental generation)	الْجِيلُ الْأَبَوِيّ	Phc (= phenylalanine)	الفينيل ألانين
PA (= 1. pernicious anemia 2. physician assistant)	فَقْرُ الدَّمِ الْوَيْلِ البروتكتينيوم (ب)	PHN (Public Health Nurse)	مُمرِّضَةُ الصِّحَّةِ الْعُمُومِيَّةِ
Pa (= 1. pascal 2. protactinium)	مُساعدُ الْعَلِيبِ	PID (= pelvic inflammatory disease)	مَرَضُ الْتَهَابِ حَوْضِيّ
PA (= 1. pernicious anemia 2. physician assistant)	مُساعدُ الْعَلِيبِ	PKU (= phenylketonuria)	بَيْلَةُ الْفِينُولِ كَيْتُون
Pa (= 1. pascal 2. protactinium)	الباسكال (با)	pl (= picoliter)	بيكولتر
PABA (= para amino benzoic acid)	حمض بارا-أمينو بنزويك	Po (= polonium)	البولونيوم
PAF (= platelet activating factor)	العَاقِلُ الْمُثَنِّطُ لِلصَّفِيحَاتِ	PO ₂	صَغْطُ الْأَكْسِجِينِ الْجُزْئِيّ
Par. aff. (= pars affecta)	الْجُزْءُ الْمُعْتَلِّ	Pocill (= pocillum)	فُنْجَانٌ صَغِيرٌ [مَبْدَلَةٌ]
part. aeq. (= partes aequales)	أَجْزَاءٌ مُتَسَاوِيَةٌ	Pocul. (= Poculum)	فُنْجَانٌ
Pb (= plumbum)	الرَّصاص (ر)	Pond. (= pondere)	وَزْنًا
PBI (= protein-bound iodine)	اليودُ الْمُرتَبِطُ بِالبروتين	ppb. (= parts per billion)	جُزْءٌ بِالْبِلْيُونِ
PCV (= packed cell volume)	حَجْمُ الْكُرَيَّاتِ الْمُخْدُوسَةِ	ppg. (= picopicogram)	بيكوبيكوغرام
PCWP (= pulmonary capillary wedge pressure)	الصَّغْطُ الْإِسْفِنِيّ فِي الشَّعْرَيَّاتِ الرِّئَوِيَّةِ	PPLO (= pleuropneumonia-like organism)	الْمُتَقَطَّرَةُ
Pd (= palladium)	البالاديوم (بل)	ppm. (= parts per million)	جُزْءٌ بِالْمِلْيُونِ
PE (= physical examination)	الْفَحْصُ الْجَسَدِيّ	ppt. (= 1. parts per thousand 2. parts per trillion 3. precipitate)	1. جُزْءٌ بِالْأَلْفِ 2. جزء بالترليون 3. راسب
PEEP (= positive end expiratory pressure)	صَغْطُ نِهَائِيّ الرِّفْرِ الإِيجَابِيّ	Pr (= praseodymium)	البراسيوديميوم (بس)
		ps (= picosecond)	بثا (= البيكو ثانية) (= 10^{-12})
		PSP (= phenolsulphonphthalein)	الفِينُولُ سُلْفُونُ فِتَالِين
		PT (= 1. physical therapy 2. physical therapist)	1.

مُعالِجَةٌ فيزيائية 2. إختصاصيُّ المُعالِجَةِ الفيزيائية		R (= receipe)	يُؤْخَذُ [صيدلة]
pt (= 1. patient 2. pint)	مريض؛ بِنْتُ (473 ملي لتر)	r (= ring chromosome)	الصَّبْنِيَّ الحَلَقِيَّ
Pt (= platinum)	البلاّتين (بلا)	R. D. (= reaction of degeneration)	تَفَاعُلُ التَّنَكُّسِ
PTA (= plasma thromboplastin antecedent)	سَلِيفَةُ	Ra (= radium)	ر (الرَّادِيوم)
	ثرومبوبلاستين البلازما	rad (= radiation absorbed dose)	راد
PTCA (= percutaneous transluminal coronary		RAD (= radiographer)	مُصَوِّرُ شُعاعِيّ
angioplasty)	رَأْبُ الشَّرَائِبِ التَّاجِيَةِ عَبْرَ اللُّمَعَةِ وبطريقي	rad. (= radix)	جَذْر
	الجِلْد	RAST (= radioallergosorbent test)	اِخْتِبَارُ المُمْتَزِّ الأَرَجِيّ
PTSD (= post traumatic stress disorder)	اضْطِرَابُ		الشُّعاعِيّ
	الكَرْبِ التَّالِي لِلرُّضْعِ	Rb (= rubidium)	الرُّوبِيدِيوم (بِد)
PTT (= partial thromboplastin time)	زَمَنُ	RBC (= red blood cell)	كُرَيَّةُ الدَّمِ الحَمراء
	الثرومبوبلاستين الجُرْثَمِيّ	RD (= registered dietitian)	اِخْتِصَاصِيّ قَانُونِيّ فِي النِّظَمِ
Pu (= plutonium)	البُلُوتِينِيوم (بِل)		الغِذَائِيَّة
PUO (= pyrexia of unknown origin)	حُمَّى مَجْهُولَةُ	Re (= rhenium)	الرَّهْنِيوم (نِمْ)
	السَّبَبِ	REM (= rapid eye movements)	حَرَكَاتُ عَيْنِيَّةٍ سَرِيعَةٍ
		Rep. (= repetatur)	يُكَرَّرُ
Q		Rn (= Radon)	الرَّادُون (د)
q	الذَّرَاعُ الطَّوِيلُ لِلصَّبْنِيّ	ROA (= right occipitoanterior)	قَدَالِيّ أَمَامِيّ أَيْمَن (مَجِيء)
q.d. (= quaque die)	كُلَّ يَوْمٍ		ولادي
q.h. (= quaque hora)	كُلَّ سَاعَةٍ	ROT (= right occipitotransverse)	قَدَالِيّ مُسْتَعْرِضُ أَيْمَن
q.i.d. (= quater in die)	أَرْبَعُ مَرَّاتٍ يَوْمِيًّا		(مَجِيء ولادي)
q.l. (= quantum libet)	بَحَسَبِ الرِّغْبَةِ	rRNA (= ribosomal RNA)	الرَّنَا الرِّيَاسِيّ
q.n. (= quaque nocte)	كُلَّ لَيْلَةٍ	Ru (= ruthenium)	الرُّوثِينِيوم (نَمْ)
q.n.s. (= quantum non satis)	كَمِيَّةٌ غَيْرُ كَافِيَةٍ	Rx	الرَّوْضَةُ الطَّبِيَّةُ
q.p. (= quantum placeat)	بَحَسَبِ الرِّغْبَةِ		
q.q.h. (= quaque quarta hora)	كُلَّ أَرْبَعِ سَاعَاتٍ	S	
q.s (= quantum satis)	كَمِيَّةٌ كَافِيَةٌ	S (= sulfur)	الكَبْرِيت (كَب)
q.suff (= quantum sufficit)	بَقْدَرٍ مَا يَكْفِي	s (= second)	ثَا (ثَانِيَّة)
q.v. (= 1. quantum vis 2. quod vide)		s.i.d. (= semel in die)	مَرَّةً بِاليَوْمِ [صيدلة]
	1. رَاجِعُهُ 2. انْظُرْهُ؛ بَقْدَرِ المُرَادِ	S.N. (= secundum naturam)	بَحَسَبِ الطَّبِيعَةِ
Qq.hor. (= quaque hora)	كُلَّ سَاعَةٍ	scr. (= scruple)	سَكْرُوبِل (296.1 غرام)
qt (= quart)	الكَوَارِثِ	semel in d. (= semel in die)	مَرَّةً بِاليَوْمِ
R		Semih. (= semihora)	نِصْفُ سَاعَةٍ
		Sept. (= septem)	سَبْعَةٌ
R (= 1. organic radical 2.roentgen)	1. جَذْرُ عُضْوِيّ	seq. luce. (= sequenti luce)	اليَوْمُ التَّالِي [صيدلة]
	2. الرُوتْنِغِينِ	Ser (= serine)	السَّرِينِ

Serv. (= serva)	يُحَفِّظُ [صيدلة]	t	درجة الحرارة؛ الزَّمن
sesquih (= sesquihora)	سَاعَةٌ وَنِصْفُ	t_{1/2} (= half-life)	المُمرُّ النِّصْفِيّ
sesunc. (= sesuncia)	أَوْنُصَةٌ وَنِصْفُ	T.A. (= toxin-antitoxin)	ذيفان-ضِدُّ الذِّيفَانِ
Si (= silicon)	السَّيْلِيكُون (س)	T₃	ثَلَاثِيّ يودو تيرونين
si non val (si non valeat)	إذا لم يكن كافياً	T₄	تيروكسين (رباعي دوترونين)
Si op. sit	عند الضَّرورة	Tal. (= Talis)	كَهَذَا [صيدلة]
Sig. (= signetur)	يُوسَم (يَجِبُ وَسْمُهُ) [صيدلة]	temp. dext. (= temporis dextro)	الصُّدْعُ الأَيْمَن
sing. (= singulorum)	من كلِّ	temp. sinist. (= temporis sinistro)	الصُّدْعُ الأَيْسَر
Sm (= samarium)	السَامَارِيوم (سم)	Ti (= titanium)	التِّيتَانِيوم (تي)
Sn (stannum)	القَصْدِير (ق)	tinct. (= tincture)	صِبْغَةٌ
Sol. (= solution)	مَحْلُول	Tl (= thallium)	الثَالِيوم (ثل)
solv. (= solve)	يُدَاب (في الوصفات الطبية)	Tm (= tubular maximum)	الأقصى الأنبوبيّ (في دراسة وظائف الكلية)
sp. gr. (= specific gravity)	الثَّقْلُ النوعي	Tm (= thulium)	الثُولِيوم
Spt. (= spiritus)	رُوح	Trp (= tryptophan)	الترِبتوفان
Sr (= Strontium)	السترونتيوم	tus. (= tussis)	سُعال
sRNA (= soluble ribonucleic acid)	الحَمَضُ الرِّبِّيّ		
	النَّوَوِيّ الدَّوَاب		
stat. (= statim)	فَوْرًا	U	
STH (= somatotropic hormone)	هُرْمُونٌ مُوجِّهٌ جَسَدِيّ	ung. (unguentum)	مَرْهَم
su. (= sumat)	يُؤَخَذ (في الوصفات الدوائية)	Ut dict. (ut dictum)	حَسَبُ الإِرشَاد
		Utend (utendus)	يُسْتَعْمَل
T		Z	
T (1. absolute temperature 2. thoracic vertebrae)	1. دَرَجَةُ الحَرَارَةِ المُطْلَقَة 2. الفَقْرَةُ الصَّدْرِيَّة	Zr (= Zirconium)	الزَّرْقُونِيوم (كن)

II - PREFIXES السَّوَابِق

A

a-	أَنْعَدَامُ؛ بَلَا؛ لَا؛ انْتِفَاءٌ؛ فَقْدَانٌ؛ غِيَابٌ؛ تَعَذُّرٌ	amygdalo-	اللُّوْزَةُ
ab-	مُجَابٍ مُبَاعِدٍ؛ بَعِيدٌ عَنْ؛ مُنْتَقِبٌ (مُنْتَقِبِي)؛ مِنْ؛ مُجْتَنِبٌ؛ مُنَافٍ (مُنَافِي)	amylo-	النَّشَا
abdomin-	البُطْنِ	an- (= 1. a 2. ana)	1. النَّفْيُ؛ الْإِنْعَادُ 2. الصُّعُودُ
abs-	بَعِيدًا عَنْ	ana-	الصُّعُودُ
acaro-	الحَلَمُ [طفيليات]	andr-, andro-	الدُّكُورَةُ
acido-	1. حَمَاضٌ 2. مُؤَنَّفٌ؛ حَادٌ	anemo-	الرَّيْحُ
acou-	السَّمْعُ أَوْ الصَّوْتُ الْمَسْمُوعُ	angei-, angi-, angio-	الرِّعَاءُ
acro-	طَرَفٌ؛ نِهَآةٌ	anhydro-	نَزَعُ الْمَاءِ؛ أَنْهَيْدْرُو [كِيمِيَاء]
acu-	1. إِبْرَةٌ 2. سَمْعٌ	anis-, aniso-	التَّفَاوُتُ
ad-	1. مُتَّجِهَةٌ نَحْوَ 2. مُجَاوِرٌ	ankylo-	1. الْإِلْتِصَاقُ 2. التَّصَلُّبُ
aden-, adeno-	الغَدَّةُ	ano-	التَّسْرُجُ
adipo-	السَّحْمُ	anomalo-	السُّدُودُ
adren-, adreno-	الكُظُرُ	ant-	الضَّدَّ
aer-, aero-	الهَوَاءُ؛ الطَّيْرَانُ؛ الْغَارُ؛ الرِّيحُ	ante-, antero-	أَمَامُ؛ قَبْلُ
aesthesio- (= esthesio-)	الحِسُّ	anthraco-	الفَحْمُ؛ الْجَمْرُ
alge-, algesi-, algio-, algo-	1. الْأَلَمُ 2. الْبُرُودَةُ؛ الصَّقِيعُ	anthropo-	البَشَرُ
allanto-	1. السُّجْقُ 2. السَّقَاءُ [جِنِين]	anti-	مُضَادٌّ؛ مَانِعٌ؛ ضِدٌّ؛ مَعَارِضُ
allelo-	التَّبَادُلُ؛ التَّخَالُفُ	antro-	الْفَارُ
allo-	مُغَايِرٌ؛ مُخَالَفٌ؛ مُبَايِنٌ؛ غَيْرِيٌّ؛ غَرَابَةٌ؛ تَغَايُرٌ؛ تَخَالَفٌ؛ تَبَايُنٌ؛ تَفَاوُتٌ؛ اخْتِلَافٌ؛ خَفِيفٌ؛ مُخَايَفٌ {خَفِيتُ الْمَرْأَةُ أَوْلَادَهَا جَاءَتْ بِهِمْ مُخْتَلِفِينَ. وَنَسْتَعْمَلُهَا فِي الْمَنَاعِيَةِ لِلدَّلَالَةِ عَلَى الْإِنْتِمَاءِ إِلَى قَرْدَيْنِ مِنْ نَفْسِ النُّوعِ}	ap-	الانْفِصَالُ؛ الْإِسْتِقَاقُ
allotrio-	أَجْنَبِيٌّ؛ غَرِيبٌ	apic-, apici-, apico-	الرِّقْمَةُ
alveolo-	السَّنَجُ	append-, appende-, appendi-	الرَّائِدَةُ أَوْ اللَّاحِقَةُ
amb-, ambi-	بِالْجِهَتَيْنِ	arachn-, arachno-	العَنْكَبُوتُ
ambly-	الضُّعْفُ	arch-, arche-, archi-, archio-	بِدَائِيٌّ؛ عَتِيقٌ؛ عَرِيقٌ
ambo-	كِلَا	archo-	السُّنْتَقِيمُ
amphi-, ampho-	1. مُتَقَابِلٌ 2. عَلَى الْجَانِبَيْنِ 3. مُزْدَوِجٌ	argento-	الْفِضَّةُ
	مُحِيطٌ؛ مُحَوِّطٌ	arrhen-	الدُّكُورَةُ
		arseno-	الْأَرْسْنِيكُ؛ الزَّرْنِيخُ
		arteri-, arterio-	الشَّرْيَانُ
		arthr-, arthro-	الْمَفْصِلُ
		asco-	الرُّقُّ
		astr-, astro-	النَّجْمُ؛ الْكَوْكَبُ

<i>atelo-</i>	النقص؛ نقص التطور	<i>broma-</i>	الغذاء
<i>athero-</i>	عَصِيْدَة	<i>bronch-</i>	الْقَصْبَةُ (الشَّعْبَةُ الهَوَائِيَّة)
<i>atmo-</i>	1. الْبَخَار؛ الدُّخَان 2. النَّفْس	<i>bry-</i>	الْأَشْنَة؛ الطُّحْلُب
<i>atret-, atreto-</i>	الرَّتْق	<i>bucco-</i>	الشَّدَق
<i>atrio-</i>	الأَذْن	<i>bufa-</i>	الصَّفْعَة
<i>atto-</i>	أَو (10-18)	<i>bulb-, bulbo-</i>	البَصْلَة
<i>audio-</i>	السَّمْع	<i>butyr-</i>	الرُّبْدَة
<i>auri-</i>	1. الأذن 2. الذهب		
<i>aut-, auto-</i>	الذَّائِيَّة؛ التَّلَقَّائِيَّة		
<i>aux-, auxo-</i>	التَّنَامِي		
<i>axio-, axo-</i>	المِخْوَر [أسنان]		
<i>azo-</i>	أَزَو (سابقة في التسميات الكيميائية)		

B

<i>balan-, balano-</i>	الحَشَفَة	<i>caco-</i>	فاسِد؛ كَرِه؛ سَيِّئ
<i>baro-</i>	الصَّغْط؛ الوَزْن	<i>caeno</i>	الْخَلَو
<i>bary-</i>	الثَّقَل	<i>caino-, ceno-</i>	الجَدِيد
<i>basi-</i>	1. الأساس؛ القَاعَة 2. المَشْي	<i>calci-</i>	الكالسيوم
<i>basio-</i>	1. القَاعَة؛ الأساس 2. القَوْنَعَة (النسبة إليها قَوْنَعِي)	<i>campio-</i>	الانِعْطاف
<i>batho-, bathy-</i>	العمق	<i>canth-</i>	1. المَوَق (الزاوية الإنسية للعين) 2. اللَّحَاط (الزاوية الوحشية للعين)
<i>bi-</i>	ثَنَائِي؛ مُزْدَوِج	<i>capno-,</i>	1. الدُّخَان 2. ثَنَائِي أُكْسِيدِ الْكَرْبُون 3. السُّخَام
<i>biblio-</i>	الكِتَاب	<i>card-, cardi-, cardio-</i>	(= 1. the heart 2. ostium
<i>bili-</i>	الصَّفْرَاء	<i>cardiacum)</i>	1. القلب 2. القَوَاد (في المعدة)
<i>bio-</i>	حَي؛ أَحْيَاء؛ بِيُولُوجِي	<i>carp-, carpo-</i>	1. الرُّسْع 2. نَمَرٌ فُظْرِيٌّ
<i>bis-</i>	ثَنَائِي؛ مُزْدَوِج؛ مُضَاعَف	<i>caryo-</i>	(= karyo-) النَّوَاة
<i>blast-</i>	الأَرْوَمَة؛ البُرْعَم	<i>cata-</i>	الانْخِفَاض؛ الرُّجُوع
<i>blenn-, blenno-</i>	المُخَاط	<i>cath-</i>	الهُبُوط
<i>blephar-, blepharo-</i>	الجَفْن؛ السَّوْط	<i>cel-</i>	الجَوَف
<i>brachi-</i>	المَضْد؛ الذَّرَاع	<i>celio-</i>	البَطْن
<i>brachy-</i>	القِصْر	<i>cemento-</i>	الْبِلَاط (السنّي)، الإسْتِنْت
<i>brady-</i>	البُطْء	<i>ceno-</i>	1. التَّجْوِيف 2. الإِشْتِرَاك 3. الجَدِيد
<i>brenz- (= pyro-)</i>	الحَرْق	<i>centi-</i>	الستّي (= 10 ⁻²)
<i>brepho-</i>	الجَيْشَن، الوَلِيد	<i>centri-, centro-</i>	المَرْكَز
<i>brevis-</i>	القِصْر	<i>cephal-, cephalo-</i>	الرَّأْس
<i>brom-</i>	1. التَّن 2. البروم	<i>cerat-, cerato-</i>	(= kerato-) 1. السَّمْع 2. القَرْن
		<i>cerc-</i>	الذَّنْب
		<i>cerebelli-, cerebello-</i>	المُخَيَّن
		<i>cerebr-, cerebri-, cerebro-</i>	الدِّمَاغ (مَجْمُوع المِخْ والمَخِيخ)
			والْبَصْلَة؛ المِخْ (نصف الكُرَة المَخِيَة)
		<i>cern-</i>	السَّمْع

cervic-, cervico-	الرَّقَبَة (الناحية التشريحية بين الرأس والجسد)؛ العُنُق (1). جزء متضيق يصل بين جزئين من بنية تشريحية واحدة (2). الجزء الأمامي من الرقبة	counter-	التَّضَاد
cheil-, cheilo-	الشَّفَة	crani-, cranio-	الرَّيْص
cheir-, cheiro-, chiro-	اليَد	cry-, crymo-, cryo-	البَرْد؛ القَر
chemico-, chemo-	الكيمياء	cyan-, cyano-	الأزرق
chil-, chilo-	الشَّفَة	cycl-	1. دَوْرَة؛ حَلَقَة 2. الجِسْمُ الهَدْيِي
chir-, chiro-	الجِرَاحَة	cymbo-	الرَّوْزَق
chloro-	اللون الأخضر	cyn-, cyno-	الكلب
chol-, chole-, cholo-	الصفراء	cypho- (= kypho-)	الحناب
chondr-, chondri-, chondrio-, chondro-	1. الغضروف 2. الحبيبات	cyro-	الانحناء
chord-, chordo-	الحبل	cysti-, cystido-, cysto-	1. الكيسة 2. المثانة 3. المرارة
chorio-, chorioido-	المشيماء {والنسبة إليها مشيمائي؛ للطبقة الخارجية من الأغشية الجنينية الباكرا؛ المشيمية والنسبة إليها مشيموي: للعين والبطينات الدماغية}	cyt-, cyto-	الخلية
chrom-	1. مغلين الكروم 2. اللون	D	
chromat-	1. اللون 2. الكروماتين 3. الصبغيني	dacry-	الدمع
chron-, chrono-	الزمن	de-	التنزع أو الإزالة؛ البعد؛ العكس
chrys-, chryso-	الذهب	deca	ديكا (10 ⁻¹)
chyl-, chyli-, chylo-	الكيلوس	deci-	ديسي (10 ⁻¹)
cin-, cine-, kine-	1. الحركة 2. السينما	deka-	عشرة
ciono-	اللاهة	demi-	النصف
circum-	حول	dendr-, dendro-	الغصن
cirs-, cirso-	الدوالي	dent-	السن
cleid-, cleido-, clido-	الترقوة	deoxy-, desoxy-	ديوكسي؛ منزوع الأكسجين
clinico-, clino-	الممارسة الطبية السريرية	derm-, dermat-, dermato-	الجلد
co-, coino-, com-, con-, cone-	الاشتراك	desm-, desmo-	الرباط
coel-, -coele-, coelio-	1. الجوف 2. القيلة	deut-, deuterio-, deuto-	الائتين
cole-, coleo-	1. المهبل 2. الغمد	dextr-, dextro-	اليمين
colp-, colpo-	المهبل	di-	ثنائي؛ مزدوج؛ مضاعف
contra-	التقابل؛ التضاد	dia-	عبر؛ بطريق
copro-	البراز	dipl-, diplo-	التضاعف
core-	الحدة	dis-	1. الانفصال 2. التضاعف
cortico-	القشرة	disc-, disco-, disko-	القرص
costo-	الضلع	dodec-, duodeno-	اثنا عشر
		dolicho-	الطول
		dors-, dorsi-, dorso-	الظهر؛ ظهراني (صفة لمنسوب تشريسي)
		dromo-	أقرب إلى الظهر
			التزميل

dys- خَلَلٌ؛ سُوءٌ؛ عُشْرٌ؛ شُدُودٌ

E

ec-, ex-	الْعَدَمُ
echin-, echino-	الشَّوْكُ
eco-	الْبَيْتَةُ
ect-, ecto-	ظَاهِرٌ؛ خَارِجِيٌّ؛ بَرَّانِيٌّ
ectro-	الْإِنْعِدَامُ (الْخَلْقِي)
eg- (= en-)	فِي
eid-	الشَّكْلُ
elaeo-	الرَّيْتُ
elast-, elasto-	الْمَرَانَةُ؛ الْمُرُونَةُ
eleo-	الرَّيْتُ
encephal-, encephalo-	الدِّمَاغُ
end-, endo-, ent-, ento-	بَاطِنٌ؛ دَاخِلٌ
endothelio-	البِطَانَةُ
enter-	الْأَمْعَاءُ
entomo-	حَفْشَرَةٌ
ep-, eph-, epi-	فَوْقَ
epididymo-	الْبَرَيْخُ
epiplo-	الثَّرْبُ
episto-	الْفَرْجُ
equi-	التَّسَاوِي
ereuth- (= erythro-)	الْأَحْمَرُ
ergo-	الْعَمَلُ
eryth-, erythro-	الْأَحْمَرُ
eso-	بَاطِنٌ؛ دَاخِلِيٌّ؛ إِنْسِيٌّ
esophago-	الْمَرِيءُ
esthesio-	الْحَسُّ
et-	السَّبَبُ
ethmo-	الْغُرْبَالُ
eu-	سَوِيٌّ؛ حَقِيقِيٌّ؛ حَسَنٌ
ex-	الْبُعْدُ عَنْ
exa	إِكْرَا (10 ¹⁸)
exo-	خَارِجِيٌّ؛ ظَاهِرٌ؛ بَرَّانِيٌّ؛ وَخْشِيٌّ
extero-, extra-	1. خَارِجٌ؛ ظَاهِرٌ؛ وَخْشِيٌّ 2. إِضَافِيٌّ

F

facio-	الْوَجْهَ
faec-	الْبِرَّازَ؛ الْغَائِطَ
femto-	فِيمْتُو (= 10 ⁻¹⁵)
feti-	الْجَنِينَ
fibro-	الْلَيْفَ
flav-	أَصْفَرٌ

G

galact-, galacto-	اللَّبَنُ
gam-, gameto-	الرَّوَّاجُ (فِي الْبَشَرِ)؛ الْإِفْرَاسُ (فِي الْمَكْرُوبَاتِ)
gangli-, ganglio-	الْعُقْدَةُ
gastr-, gastro-	المَعِدَةُ
ge-	التُّرَابُ
gen-, genio-, genito-, geno-	1. الْجِنْسُ 2. الْجِينُ 3. التَّوَالِدُ؛ التَّنَاسُلُ 4. الذَّقْنُ
geny-	1. الْفَكُّ الْعُلُويُّ 2. الذَّقْنُ
geo-	الْأَرْضُ؛ التُّرَابُ
gero-, geronto-	السَّيْخُوخَةُ
giga-	جِيغَا (10 ⁹)
giganto-	الْمَمْلَقَةُ؛ الضَّخَامَةُ
gingivo-	اللِّثَةُ
gloss-, glotto-	اللِّسَانُ
gluc-, glyco-	السُّكَّرُ؛ الْغُلُوكُوزُ؛ الْخِلَاطُ
gnath-, gnatho-	الْفَكُّ
gon-, gono-	1. الْمَنِي 2. الْأَعْضَاءُ التَّنَاسُلِيَّةُ؛ الْبَذَرَةُ 3. الرُّجْبَةُ
gony-	رُكْبِيٌّ
granulo-	الْحَبِيَّةُ
grapho-	التَّخْطِيطُ؛ الْكِتَابَةُ
gymno-	الْعُرْيُ
gyn-, gynaeco-, gyno-	أُنْثَى؛ امْرَأَةٌ؛ نِسَاءٌ
gyr-, gyro-	التَّالْفِيفُ؛ التَّدْوِيرُ

H

haem-, haemato-, haemo-	الدَّمُ
-------------------------	---------

halo-	الملح	iatro-	الطَّب
hamart-, hamarto-	العَاب (عيب خلقي منذ الحياة الجنينية)	ichthyo-	السَّمَكَة
haplo-	قَرْد؛ بَسِيط	icosa-	عِشْرُون
hapt-, hopto-	اللمس	ictero-	اليرقان
hecto-	هيكْتو (10 ²)	ideo-	الفِكر
heli-, helio-	الشمس	idio-	الذات
helic-, helico-	حَلَزُون؛ مُلتَوِي	ileo-	اللفائفِي
helo-	الثَّقْن؛ المِسْمار	ilio-	الخَرْقَة
hem-, hemat-, hemo-	الدَّم	imide-	إيميدو (سابقة تدل على وجود زمرة الإيميد)
hemangio-	1. الدَّم 2. الوعاء	imino-	إيمينو (=سابقة تدل على وجود الزمرة)
hemi-	نِصْفِي؛ شِقِّي (في أحد نصفي الجسم الأيمن أو الأيسر)	immuno-	المَنَاعَة
hepat-, hepato-	الكَبِد	in-	1. الدَّاخِل 2. النِّفْي
hepta-	سَبْعَة؛ سَبَاعِي	infra-	تَحْت؛ دُون؛ أَسْفَل
hernio-	الْفَتْق	inio-	الغَدَال
heter-	شاذ؛ غَيْر سَوِي؛ غَيْر مُغَايِر؛ مُخْتَلَف	ino-	اللَّيْف
hexa-	سِتَة؛ سِدَاسِي	inter-	بَيْن
hid-, hidroa-	العَرَق	intra-, intro-	دَاخِل؛ بَاطِن؛ أَثْنَاء
hippo-	الخَيْل	ipsi	النِّسَائِل
histo-	النَّسِيج	irid-, irido-	الْفَرْجِيَّة
hol-, holo-	الْمُسْوِلَة	ischi-	الإِسْك
homeo-, homo-, homoeo-, homoio-	1. التَّمَاثِل	iso-	التَّساوِي أو التَّمَاثِل؛ الاتِّساق
	2. هومو (-مركب أُضيفت فيه زمرة على المركب الرئيسي)		

[كيمياء]

hyal-, hyalo-	زجاجي؛ شَفَاف
hydr-	الماء؛ اللَّفْ العَرَق؛ المَوَه (تراكم مرضي للماء)
hygr-, hygro-	الرَّطَوِيَّة
hyl-, hyle-, hylo-	المادَّة
hyo-	العَظْم اللَّامِي
hyp-, hypo-	القُصُور؛ النِّقْص؛ الضَّعْف؛ تَحْت؛ دُون
hyper-	الإِفْرَاط؛ قَرُط؛ مُفْرِط
hypn-	النَّوْم
hyspi-, hypso-	الارْتِفَاع
hyster-, hystero-	الرَّجَم؛ الهِيسْتِيرِيَا

I

iatr-	العِلاج
-------	---------

J

jejun-, jejuno-	الصَّائِم
juxta-	المُجاوِرَة

K

kaino- (= ceno-)	الجَدِيد
kak- (= caco-)	الاعْتِيَال
kako- (= caco-)	عِلَّة؛ كَرِهَة
kat-, kata-, kath- (= cata-)	1. الانْخِفَاض 2. الرُّجُوع 3. تَحْت؛ أَسْفَل؛ هَبُوط
keno- (= ceno-)	الخَلَاء
kerat-, kerato-	1. القَرْنِيَّة 2. التَّقَرُّن
keto-	وجود زمرة كيتونيَّة
kilo-	كِيلُو (10 ³)

kin-, kine-, kinesi-, kinesio-, kineso-, kineto-,

kino-

حَرَكَِيّ؛ الحَرَكَة

klepto-

السَّرِقَة

koil-, koilo-

مُقَعَّر؛ قَارِغ

koino-

الْجَمَاعَة

kolp (= kolpo-)

المُهْبِل

kopr-

البراز

krypto-

الْحَقَاء

kyano-

الْأَزْرَق

kysth- (= culpo-)

المُهْبِل

kyto- (= cyto-)

الْخَلِيَّة

L

labio

الشَّفَة

lacta-, lacto-

اللَّبَن

laevo-

الْيَسَار

lalo-

الكَلَام

lapar-, laparo-

البَطْن

laryngo-

الْحَنَجْرَة

latero-

الْجَانِب

leciith-, leciitho-

الليسيثين؛ المَخ

leio-

الْأَمْلَس

leipo-

الفَقْد

lepido-

الْحَرَشَفَة

lept-

النَّحَاقَة

lepto-

نَحِيف؛ نَحِيل؛ رَقِيق

leuc-, leuco-, leuk-, leuko-

الْأَبْيَض

lev-, levo-

الْيَسَار

lien-

الطَّحَال

lingu-, linguo-

لِسَانِيّ

lio-

الْأَمْلَس

lip-, lip-

الشَّحْم

lith-, litho-

الْحَصَاة

log-, logo-

الكَلَام

lopho-

1. حَرْف؛ قَنْزَعَة 2. خُصْلَة؛ عُقْرَة

lumbo-

الْقَطَن

luteo-

الأَصْفَر

lympho-

اللِّمْف

lyo-

الدَّوْبَان

lys-

الانحلال؛ الدَّوْبَان

M

macro-, makro- ما كان ضخماً أو جسيماً؛ ما يُرى عياناً

mal-

سُوء

malac-, malaco-

التَّليْن

mamm-, mammo-

الثَّدي

mast-, masto-, mazo-

1. الثَّدي 2. الحُشَاء

meat-

الصَّمَاخ

mechano-

الميكانيكا

medico-

الطَّب

medio-

الْوَسْط؛ الْمُتَنَصِّف

mega-

الضَّخَامَة؛ مِيفَا

megal-, megalo-

الضَّخَامَة؛ الْكِبَر

meio

التَّقْلُص؛ التَّقْص

mel-, melo-

الظَّرْف؛ الْخَد

melan-, melano-

1. الأسود 2. قاتم 3. السيلانين

meli-, melit-, melito-

1. العَسَل 2. النَّحْل

men-, men-

الحَيْض؛ الطَّمْث (= دم الحَيْض)

mening-, meningi-, meningo-

السَّحَايَا؛ الْغِشَاء

menti-

النَّفْس؛ الْعَقْل

mento-

الذَّن

mero-

1. الفخذ 2. قِسم؛ جُزء

mes-, mesi-, meso-

1. مُتَوَسِّط؛ مُعْتَدِل 2. ناصِيف؛ إِنْسيّ

meta-

1. التَّالِي 2. التَّبْدُل 3. خَلِيفَة (في الخَلَايَا) 4. مِيتَا

(في الكِيمِيَاء)

metopo-

الْجَنَّة

metr-, metra-, metro-

الرَّجَم

micr-, micro-

صَغِير جَدًّا؛ دَقِيق؛ مَكْرُويّ؛ مَجْهَرِيّ

مَكْرُونِيّ

mini-

الصَّغِير: صَغِير؛ أَصْغَر؛ صِغْرُويّ؛ أَدْنَى؛ دُنْيَا

mio-

التَّقْص

mis-, miso-

غَلَط؛ بُغْض؛ سُوء

muti-, mito-	خَيْطٌ؛ قَيْتِل	nyct-, nycto-	اللَّيْل
mogi-	الصُّمُوءَة	nymph, nympho-	الشُّفْر الصَّغِير
mon-, mono-	وَحِيدٌ؛ أَحَادِي		
morph-, morpho-	النَّحْل	O	
muci-, muco-	المُخَاط؛ المَوْسِين	oario-	المَيْبُض
multi-	التَّعَدُّد	occipito-	الْقَذَال
my-	العَضَل	octa-, octi-, octi-	الثَّمَانِيَة
myc-, mycet-, myceto-, myco-, myko-	الفُطْر	ocul-, oculo-	الْعَيْن
mylo-	الضَّرْس	odonto-	السِّن
myo-	العَضَل	odyn-, odyno-	الْأَلَم
myria-	الكَثْرَة أَوْ التَّعَدُّد	oesophago-	الْمَرِيء
myring-, myringo-	الطَّبْل	ole-	الزَيْت
myx-, myxo-	المُخَاط	olig-, oligo-	القَلَّة
		omo	الْكَيْف
N		omphal-	السُّرَة؛ الحَبْل السُّرِّي
nann-, nanno-, nano	الْقَرَامَة؛ نَانُو (10 ⁹)	onc-, oncho-, onci-, onco-	1. الْكُلَاب أَوْ الصَّنَارَة
narco-	الدُّهُول؛ التَّخْدِير		2. دُو حَجْم أَوْ جِزْم
ne-	الجَدِيد	oneir-	الحُلْم؛ المَنَام
necro-, nekro-	التَّخَر؛ الْبَلَى؛ الْمَوْت؛ الرِّمَة	onycho-	الظُّفْر
nemat-, nemato-	الْحَيْط؛ الدِّيْدَانُ الْمَمْسُوءَة	oo-	بَيْضَة
neo-	الجَدِيد؛ الْحَدِيث؛ الْمُسْتَحْدَث	oophor-, oophoro-, oothec-, ootheco-	المَيْبُض
nephelo-	التَّكْدِير	ophi-, ophio-	الثَّعْبَان
nephr-, nephro-	الْكُلْيَة	ophthalmo-	الْعَيْن
neur-, neuro-	العَصَب	opisth-, opistho-	الْخَلْف؛ الْمُؤَخَّر؛ الْوَرَاء
nev-	الْوَحْمَة	opt-, optico-, opto-	البَصَر؛ الرُّؤْيَة؛ النَّظَر
nitro-	التَّرْوِجِين	orchi-, orchid-, orchid-, orchio-	الْخُصْبَة
nitroso-	نِتْرُو زَوْ	organ-, organo-	الْعَضْو
noci-	الضَّرَر أَوْ الْأَذِيَّة	oro-	1. الْفَم 2. الْمَضَلُّ أَوْ الْغِشَاءُ الْمَضْلِي 3. الْجَبَل
nom-, nomo-	الْقَانُون أَوْ الْعُرْف	orrho-	المَضِل
nona-	تِسْعَة	orth-, ortho-	قَوِيم؛ مُسْتَقِيم؛ سَوِي؛ طَبِيعِي؛ حَسَن؛ قَائِم؛ مُتَنَصِّب
nor-	نُور سَابِقَة كِيمِيَاءِيَة بِمَعْنَى (1. فَاقِد لَجَذَرِ الْمِثِيلِين 2. مَصَاوِغ حَمَضِيْنِي غَيْر مُتَفَرِّع السَّلْسَلَة)	osche-, oscheo-	الصَّخْن
normo-	النَّظَامِي؛ السَّوِي؛ الطَّبِيعِي	oscillo-	الدَّيْبَدَبَة
nos-, noso-	الْمَرَض	osm-	1. الرَّائِحَة 2. التَّنَاضُح
not-, noto-	الظُّهْر	osseo-, ost-, oste-, osteo-	العَظْم
nucleo-	النُّوَاة	ot-, oto-	الأُذُن

ovario-	الْمَيْبُض	2. نَمَشْ؛ خَال؛ وَخْمَة	
over-	الإِفْرَاط	قَاتِمُ اللَّوْنِ	phaeo-, pheo-
ovi-, ovo-, ovulo-	البَيْضَة	الْبَلْعَمَة؛ الْأَكْل	phago-
ox-	الْحَمَض؛ الْأَكْسِجِين	الْقَضِيب	phall-, phalli-, phallo-
oxo-	الْأَكْسِجِين؛ أَكْسُو؛ كَيْتُو	ظَاهِر؛ بَادٍ؛ مَرْتِي	phaner-, phanero-
oxy-	1. الْأَكْسِجِين 2. الْحِدَّة	قَاتِمُ اللَّوْنِ	phao-
		الدَّوَاء	pharmaco-
		الْبُلْعُوم	pharyng-, pharyngi-
P		1. الْمَظْهَر 2. فِينُو (مشتق بنزيني) [كيمياء]	phen-, pheno-
pachy-	الثَّخَن	فِينوكسي (سابقة تدل على وجود مجموعة فينيل مرتبطة	phenoxy-
paed-, paedo-, ped-, pedo-	الْقَدَم	بأكسجين)	
palae-, pale-, paleo-	الْقَدِيم	قَاتِم (اللَّوْن)	pheo-
palato-	الْحَنَك	الْوَرِيد	phlebo-
pali-	التَّكَرَّار	الْأَنْهَاب	phlog-, phlogo-
pan-	شَامِل	الصُّوْت	phon-
pancreatico-, pancreato-	الْبَنْكَرِيَّاس	الْحَمْل	phor-, phoro-
pant-, panto-	الْقَائِل	الصُّوَة	phot-, photo-
papillo-	الْحُتْمَة	الْمُتَمَلِّب	phyco-
para-	1. الْإِحَاطَة، الْإِضَافَة، الْخَلَل، الْمَجَاوَرَة 2. التَّظْيِير 3. بَارَا (في التسميات الكيميائية)	الْوَرَق	phyll-, phyllo-
parieto-	الْجِدَار	يَكُو (10 ⁻¹²)	pico-
path-, patho-	الْمَرَض	الشَّمَر	pilo-
pauci- (= oligo-)	قَلِيل	الشَّحْم	pimel-, pimelo-
ped-, pedi-, pedia-, pedio-, pedo-	1. الطِّفْل؛ طِبُّ الْأَطْفَال 2. الْقَدَم	صَنْوَبِرِي	pineo-
pelio-, poikilo-	الْإِخْتِلَاف	الشَّحْم	pio-
pelo-	الطَّيْن	مُسَطَّح؛ مَسْتَوٍ	plano-
pelvio-, pelvo-, pelyco-	الْحَوْض؛ الْحَوِيْضَة (حَوْضُ الْكَلْبَة)	البِلَازِمَا؛	plasm-, plasma-, plasmat-, plasmato-
pent-	الْخَمْسَة؛ خُمَاسِي	الْجِبْلَة؛ الْهَيُولَى	
per-	فَوْق؛ فَائِق؛ فَوْقَانِي؛ يَبُر (في التسميات الكيميائية)	مُسَطَّح؛ مَبْطَح؛ عَرِيض؛ وَاسِع	platy-
peri-	الْإِحَاطَة؛ الْمَجَاوَرَة	التَّعَدُّد؛ الْإِفْرَاط	pleio-, pleo-, pluri-
peritone-, peritoneo-	الصَّفَاق	الْجَنْبَة	pleur-, pleuro-
pero-	التَّنَوُّه	الْهَوَاء؛ الْغَاز؛ الرُّطْبَة	pneuma-, pneumat-, pneumato-, pneumono-
peta-	الْبَيْطَا (10 ¹⁵)	الْقَدَم	pod-, podo-
petalo-	الْوَرَقَة	التَّبَكُّل؛ التَّبَقُّع؛ التَّغْيِير؛ التَّبَايُن	poecil-, poekil-, poikilo-
phac-, phaco-, phako-	1. عَدَسَة (وخصوصًا عدسة العين)	{تَبَكُّل الْأَمْر: اخْتِلَاطُ وَتَغْيِيرُ وَجْهِهِ وَتَبَكُّلُ اللَّوْنِ تَنْقُطُ بِلَوْنٍ آخَرِ}	

<i>poli-</i>	الْقُطْب
<i>polio-</i>	السُّجَّاجِيّ
<i>poly-</i>	الغُرَّارَة؛ التَّعَدُّد؛ الكَثَرَة؛ كَثَارَة (وَقَدْ يُعَبَّرُ عَنِ التَّعَادُلِ بِصِيغَةِ الْجَمْعِ)
<i>pon-, pono-</i>	الْأَلَم؛ الإِجْهَاد
<i>por-</i>	1. القَنَاة 2. الحِصَاة
<i>postero-</i>	خَلْفِيّ
<i>pre-</i>	أَمَام؛ مُقَدِّم (لِلْمَكَان)؛ سَلِيف (لِلتَّسْمِيَّاتِ الْبَيُولُوجِيَّةِ وَالْكِيْمِيَّائِيَّةِ)
<i>presby-, presbyo-</i>	الشَّيْخُوخَة؛ الْقَدِيم
<i>pro-</i>	1. مُقَدِّم؛ أَمَامِيّ؛ طَلِيْعَة 2. مُؤَيَّد
<i>proct-</i>	الشَّرْج؛ الْمُسْتَقِيم
<i>pros-, proso-</i>	الْأَمَام
<i>Prosop-, prosopo-</i>	الْوَجْه
<i>prostat-, prostato-</i>	الْبُرُوسْتَاة
<i>prot-, proto-</i>	الْبِدَايَة
<i>proxi-, proximo-</i>	الدُّنُو
<i>psammo-</i>	الرَّمْل
<i>pseud-, pseudo-</i>	كَاذِب
<i>psych-, psycho-</i>	النَّفْس
<i>psychro-</i>	الْبُرُودَة
<i>ptero-, pterygo-</i>	الْجَنَاح
<i>ptyal-</i>	اللُّعَاب
<i>pulmon-, pulmono-</i>	الرِّئَة
<i>pupillo-</i>	الْحَدَقَة
<i>py-, pyo-</i>	الْفَيْح
<i>pycno-</i>	الْغِلْظَة
<i>pyel-, pyelo-</i>	الْحَوَيْضَة الْكُلَوِيَّة
<i>pygo-</i>	الْأَلْيَة
<i>pyloro-</i>	البَوَاز
<i>pyro-</i>	الْحُمَّى

Q

<i>quadri-</i>	الْأَرْبَعَة
<i>quasi-</i>	1. مَا يُقَارَبُ أَوْ يُشَابِه 2. جُرْئِيّ

R

<i>rachi-, rachio-</i>	القَنَاة التَّخَايِيَّة؛ القَنَاة السِّيَاسِيَّة؛ التَّخَاَع؛ السِّيَاسَة؛ الْعُمُود الْفَقْرِيّ
<i>radiculo-</i>	الْجَذَر
<i>re-</i>	الْعَوْدَة؛ الإِعَادَة؛ الرَّد؛ الإِزْجَاع؛ التَّكَرَّار
<i>rect-, recto-</i>	الْإِسْتِقَامَة؛ الْمُسْتَقِيم
<i>ren-, reno-</i>	الْكُلْيَة
<i>reticulo-</i>	شَبَكِيّ
<i>retino-</i>	الشَّبَكِيَّة
<i>retro-</i>	الْخَلْف
<i>rhabdo-</i>	العَصَا
<i>rheo-</i>	1. التَّيَّار الْكَهْرَبِيّ 2. الْإِنْسِيَاب
<i>rhin-, rhino-</i>	الْأَنْف
<i>rhizo-</i>	الْجَذَر
<i>rhodo-</i>	الْأَحْمَر
<i>rhytid-</i>	التَّجَعُّد

S

<i>saccharo-</i>	السُّكَّر
<i>sacro-</i>	العَبْز
<i>salping-, salpingo-</i>	1. الْبُوقُ الرَّحِيْمِيّ 2. النِّفْيَرُ السَّمْعِيّ
<i>sangui-, sanguino-</i>	الدَّم
<i>sapon-</i>	الصَّابُون
<i>sapro-</i>	مُتَفَسِّخ؛ رَوِيم
<i>sarco-</i>	1. السَّارِكُومَة 2. الْعَضَل
<i>scapho-</i>	الرَّوْرُق
<i>scato-</i>	الْبِرَاز
<i>schisto-, schizo-</i>	الْإِنْشِقَاق؛ الْفُصَام (فِي الطَّبِّ النَّفْسِيّ)
<i>scirrho-</i>	الصَّلَادَة
<i>sclero-</i>	الصَّلْبَة (فِي الْعَيْن)؛ الصَّلَابَة؛ التَّصَلُّب
<i>scoleco-</i>	الدُّبْدَان
<i>scolio-</i>	الْجَنْف
<i>scoto-</i>	الظَّلَام؛ الْعُتْمَة
<i>sebo-</i>	الدُّهْن؛ الرُّفْم
<i>semi-</i>	1. النِّصْف 2. الْجُزْء
<i>septi-</i>	سَبْعَة

septo-	الإثنان	streph-, strepho-	الالتواء
septo-	الحاجز	strepio-	العقد؛ السلسلة
sesqui-	واحد ونصف	stylo-	الإبرة
sial-, sialo-	اللعاب	sub-, sug-, sus-	تحت؛ دُون؛ دُونين؛ خفيف؛ قُرْب؛
sidero-	الحديد		جزئي
sinistro-	الجهة اليسرى	sulfo-	سلفو (سابقة ندل على وجود الكبريت الثنائي)
sino-	الجيب	sulph-	الكبريت
sito-	الأكل؛ الغذاء؛ التغذية	super-, supra-	فوق؛ قُرْب
skia-	الظل	syn-	الاتحاد
sklero-, sclero-	صلابة العظم؛ الصلابة	syndesmo	1. النسيج الضام 2. الرباط
soleno-	الأنبوب؛ الأخدود		
somatico-, somato-	الجسد	T	
somni-	النوم	tacho-, tachy-	السرعة
spano-	القلة	taenia-	الشريط
spasmo-	التشنج	talo-	الكاحل
spectro-	الطيف	tecto-	السقف
spermato-	الطفلة؛ المنى	tele-, telo-	1. بُعادي؛ عن بُعد 2. نهاية
spermo-	مَنوي؛ بَردي؛ نُظفي	teno-, tenonto-	الوتر
sphaer-, sphaero-, spher-	الكرة	ter-, tri-	الثلاثة
spheno-	الوتر	tetra-	أربعة
sphygmo-	النبض	thallo-	1. الفرع 2. الخاليوم
spin-	1. التضاعف 2. الشوكة [ج: شوكات]	thanato-	الموت
spiro-	الالتواء	thele-, thelo-	الحلمة
splanchni-	الأعضاء	thely-	الأنثى
splen-, spleno-	الطحال	therm-, thermo-	الحرارة
spodo-	الفصائل	thigmo-	التماس أو التماس
spondylo-	الفقرة	thio-	ثيو (الكبريت) (في مركب عضوي)
spongio-	الإسفنج	thoracico-, thoraco-	الصدر
sporo-	البوغ	thymo-	1. التوتة 2. الجراج
stearo-, steato-	الدهن	thyreo-, thyro-	الدرقية
steno-	التضييق	toco-, toko-	المخاض؛ الولادة
sterco-	البراز	tomo-	المقطع
stereo-	مُجسم؛ فراغي؛ ثلاثي الأبعاد	tono-	التوتر
steth-, stetho-	الصدر	tonsillo-	اللوزة
sthen-	القوة	topo-	الموضع
stomato-, stomo-	الفم	toxico-	السم

<i>toxo-</i>	1. السُّم 2. السَّهْم 3. الذِّيفَان 4. القَوْس	V	
<i>trachelo-</i>	العُنُق؛ الرِّقَبَة	<i>varico-</i>	الدَّوَالِي
<i>tracheo-</i>	الرُّغَامِي	<i>veno-</i>	الْوَرِيد
<i>trans-</i>	1. النُّقْل 2. بَطْرِيْق؛ عَبْر 3. المَفْرُوق (في التسميات الكيميائية)	<i>ventri-, ventro-</i>	البُطْن
<i>traumato-</i>	الرَّضْح	<i>ventriculo-</i>	البُطَيْن
<i>trichi-, tricho-</i>	الشَّعْر	<i>verm-</i>	الدُّوْد
<i>tympano-</i>	الطَّبْل (تجويف الأذن الوسطى)؛ الطَّبْلَة (غشاء الطبل)	<i>vertebro-</i>	الْفِقْرَة
<i>typho-</i>	التَّيْفِيَّة التَّيْفُوس	<i>vesico-</i>	1. المُوَيْصِلَة 2. المَنَانَة
<i>tyro-</i>	الجُبْن	<i>viscero-</i>	الأَحْشَاء
		<i>vivi-</i>	الحَيَاة
		<i>vulvo-</i>	الْفَرْج

U

<i>ulcero-</i>	الْقَرْخَة
<i>ule-, ulo-</i>	1. النَّدْبَة 2. اللَّثَة
<i>ultra-</i>	1. مُسْتَقْدِق 2. فَوْق
<i>uranisco-, urano-</i>	الحَنَك
<i>uretero-</i>	الحَالِب
<i>urethro-</i>	الإِحْلِيل
<i>urino-, uro-, urono</i>	البَوْل
<i>utero-</i>	الرَّحِم
<i>uvulo-</i>	اللَّهَاء

X

<i>xanth-, xantho</i>	الأَضْفَر
<i>xero-</i>	الجَفَا
<i>xiphi-, xipho-</i>	الرَّهَابَة
<i>xylo-</i>	الخَشَب

Z

<i>zoo-</i>	الحَيَوَان
<i>zygo-</i>	1. الرِّبْجُوت؛ اللَّافِخَة 2. الاِثْتِرَان
<i>zymo-</i>	الإنزيم

III - SUFFIXES اللّواحق

A

-ability	قابليّة ال... ؛ صيغةً فعوليّة
	{مثلاً: «سموعيّة» مقابل {audibility
-acanth	الشوكة
agogue	إقزار؛ مُدِرّ
-agra	نوبة ألم
-al	الـ في السميّات الكيميائيّة تدلّ على وجودِ زُمرة الدميديّة
-algia	الألم
-ase	آز لاجئة في التسميات الكيميائيّة للإنزيّات
-ate	ات لاجئة في التسميات الكيميائيّة

B

-blast	الأرومة
--------	---------

C

-cardia	القلب
-cele	الجوف؛ قيلة
-cide	مُبيد
-clasis	التفتيت
-clast	النقص
-cleisis	الغلق
-clisis	الانفلاق

D

-derm	الجلد
-desis	الارتباط
-didymus (= -pagus)	منخّ مزدوج
-dymux	التضاعف
-dynia	الألم؛ الوجع

E

-ectomize	يسْتأصل
-ectomy	الاستئصال
-emia	الدم
-ene	ين في التسميات الكيميائيّة تدلّ على رابط مضاعف

F

-facient	التسبب
-ferous	الثقل
-form	الشكل
fugal	نايذ

G

-gaster	المعدة
-genic, -genous	مكوّن
-geny	التكوين
-gony	التناسل
-gram	مخطّط
-graph	ويخطّط
-graphy	التخطيط

H

-haemia, -hemia	الدم
-----------------	------

I

-ia	ية لاحقة تدلّ على حالةٍ مرضيّةٍ أو نسبةٍ تصنيفيّة
-iasis	داء
-iatic, -iatics, -iatry	المعالجة الطّبيّة
-ics	العلم
-id	1. الشّبه 2. الطّفحة (الجلديّة)
-ide	يد في التسميات الكيميائيّة

-idium	تدلُّ على التَّضْيِير	-pexy	التَّثْبِيت
-in	ين لاحقة في التسميات الكيميائية	-phagia, -phagous, -phagy	التَّلْع
-ism	حالة مرضية؛ التَّسَمُّم	-phil, -phile, -philia, -philic	الألفة
-itides	التهابات	-phobia	الرُّهاب
-itis	التهاب	-phore	النَّقل
		-phoresis	الرَّحْلان
L		-phoria	الأحوال؛ النَّقل
-lalia	اضطراب في الكلام	-phyte	نابوت (تدلُّ على نبات أو تنبت مرضي)
-lemma	العُقد	-piesis	الضُّفط
-lepsy, -lepsy	النَّوبة	-plasia	تكوُّن؛ تولد
-lith	الحصاة	-plast	بائية؛ الجيلة
-logia, -logy	العلم	-plasty	الرَّاب
-logist	الاخصاصي بالعلم	-plegia	الشلل
		-plexy	السَّكَّة؛ النَّوبة
M		-ploid	الصَّبيغة الصَّبيغية
-mania	الهوس	-pnea	التَّنفس
-mere	قُسيم	-poiesis	التَّكوُّن
-meter	مقياس	-posia	الشُّرب
-morph	الشَّكل		
-myces	الفطر	R	
		-rhage, -rhagia, -rrhage, -rrhagin	التَّزَف
O		-rhaphy, -rrhaphy	الرَّفو
-odynia	الألم	-rhea, -rrhea, -rrhoea	الرَّز
-oid	شبيهة، مُشابهة؛ وقد تقابل باللاحقة العربية: مائي	-rhexis, -rrhexis	التَّمزق
-oma	الورم		
-opsis	المظهر	S	
-ose	أوز في التسميات الكيميائية تدل على السُّكَّر	-schisis	الانشقاق
-osis	الدَّاء	-scope	المِنْظار
-ostomy	الفقر	-scopy	التَّنظير
-otic	الأذن	-sis	حالة مرضية؛ الدَّاء
		-some	الجُسيم
P		-sporium	البوغ
-path	1. المُعالج 2. المُعتل	-stat	الناظم
-pathia, -pathy	الإغتيال	-stomatous, -stomia	القم
-penia	القلة		
-petal	مُتجه نحو	1. فغر (بنية تشريحية بشكل فوهة) 2. مُفاغرة (عملية -stomy	1. فغر (بنية تشريحية بشكل فوهة) 2. مُفاغرة (عملية -stomy
		جراحية لإحداث فوهة)	جراحية لإحداث فوهة)

T		-tropic, - tropin	القَوْجِد
-taxy	التَّزْيِيب		
-thrix	الشَّعْر	U	
-thymia	المَزَاج	-ulent	الكُثْرَة
-tome	المِصْصَع	-uresis, -uria	البَيْلَة (مرور البول)
-tomy	البَضْع	Y	
-triene	تربين في التسميات الكيميائية تدل على وجود ثلاث روابط مزدوجة	-yl	يل في التسميات الكيميائية تدل على مركب ذي جذر أحادي التكافؤ
-tripsy	السَّحْن		
-trope	التَّوْجُّه	-ylene	يلين في التسميات الكيميائية تدل على مركب ثنائي التكافؤ
-trophic, -trophin	التَّغْمِي		بجذر هيدروكربوني .
-trophy	تَغْلِيَة ؛ غِذَاء		

مَطْرَس: الطرس الصحيفة وطرس الكتاب كنه
 المِعْقَف: تلفيف نهاية الحصين
 الجَقْطَب: القَطْبُ: الضمُّ والاجتماع
 مُقَفِّ: قاف الأثر وأقفاء أتبعه، والقوف أعلى الأذن، وقوف
 الرقبة جميعها
 مَلْحَم: مفصل يتحد به عضوان
 منصق: منتصف الشيء، بنية تشريحية
 المهاد التالي: المهاد السرير، بنية تشريحية
 مُهَيِّد: تصغير المهاد وهو السرير، بنية تشريحية
 الموصل: المَفْصِل
 مِيَكَمَة: حديدة المزج والتسوية [ج: مِيَكَم] (بنية تشريحية)
 ناصف: ما ينقسم الشيء حوله إلى نصفين، في التشريح
 نثرة: النلم العمودي في أوسط الشقة العلوية
 نخاع: حبل عصبي متصل بالدماغ يجري داخل العمود الفقري
 النخامية: النخامة ما يلفظه الإنسان من البلغم، والنخامية غدة
 في أسفل الدماغ
 النُدْفَة: القليل من الشيء، وهي بنية تشريحية في الدماغ
 النقرة: الحفرة الصغيرة المستديرة
 النقي: ثقب دقيق في غلاف البذرة بالقرب من سرتها
 [ج: أنقرة]
 النقي: مخ العظم
 واد: وعاء أو عصب ينقل نحو المركز
 وحشي: بعيد عن المحور التشريحي الناصف يقابله إنسي،
 وهو القريب من المحور التشريحي الناصف
 وداج: عرق في العنق
 وفرة: القطعة من اللحم، وتطلق على القضيب أو البظر مجازاً
 وصاد: بنية تشريحية تغلق ما تحتها
 الوطاء: المهاد الواطئ (بنية تشريحية في الدماغ)
 اليافوخ: وهدة أعلى الرأس في الأجنة تحتها فجوة مغطاة
 بغشاء عند تلاقي عظام الجمجمة [ج: يوافيخ]

مَطْرَس: الطرس الصحيفة وطرس الكتاب كنه
 المِعْقَف: تلفيف نهاية الحصين
 الجَقْطَب: القَطْبُ: الضمُّ والاجتماع
 مُقَفِّ: قاف الأثر وأقفاء أتبعه، والقوف أعلى الأذن، وقوف
 الرقبة جميعها
 مَلْحَم: مفصل يتحد به عضوان
 منصق: منتصف الشيء، بنية تشريحية
 المهاد التالي: المهاد السرير، بنية تشريحية
 مُهَيِّد: تصغير المهاد وهو السرير، بنية تشريحية
 الموصل: المَفْصِل
 مِيَكَمَة: حديدة المزج والتسوية [ج: مِيَكَم] (بنية تشريحية)
 ناصف: ما ينقسم الشيء حوله إلى نصفين، في التشريح
 نثرة: النلم العمودي في أوسط الشقة العلوية
 نخاع: حبل عصبي متصل بالدماغ يجري داخل العمود الفقري
 النخامية: النخامة ما يلفظه الإنسان من البلغم، والنخامية غدة

الحَذَقَة
قَطَنَ: أسفل الظهر من الإنسان
القَفْدُ: المشي على صدر القدمين على الأصابع دون أن تبلغ
العقبان الأرض. وهو أْفَد وهي قفداء وهم قُفْد
القَمَحْدُودَة: عظمة بارزة في مؤخر الرأس فوق القفا
[ج: قماجد]
قِمَع: إناء مخروطي الشكل يوضع في قَم الوعاء ثمَّ يصب فيه
السائل
القوصره: وعاء من قصب يوضع فيه التمر
قياد: ما تقاد به الدابة من حبل
اللَّجَف: الحفرة [ج: الجاف]
اللفافني: ما اجتمع على بعضه من الأمعاء الدقاق
المَبْيَض: عضو التأنث الذي ينتج البيض وأيضاً المَبْيَض
[ج: مبيض]
متن: لَحْمَة - نسيجٌ حشويٌّ وظيفي رقيق الجدران
السَرَقَ: جرح مفرد مَرَق وهو ما رَق ولان منه، ومراق البطن
أسفله
سَرَتَج: مُنْصَلٌّ وَتَدِيٌّ لينين
مرزة: بروز يقابل الزنمة في الأذن الظاهرة
مَوْقَد: القدح الضخم يحلب به
المريء: مجرى الطعام والشراب من البلعوم إلى المعدة [ج:
أمرئة ومُرؤ]
المريطاء: قناة جنينية تصل مائة الوليد بالسقاء
المِرْزَاج: بنية تشريحية في الدماغ
المِرْمار: آلة من خشب على شكل فصبة تنتهي بيوق صغير
[ج: مزامير]
المُسْطَط والمُسْعَط: ما يجعل فيه الدواء ويصيب في الأنف،
وفي التشریح وهدة في ظهر اليد عند قاعدة الإبهام بين
الأوتار الباسطة للإبهام
مسماك: عمود من أعمدة الجناء (بنية تشريحية)
مشاشة: رأس العظم الإسفنجي اللين
مشط: من عظام القدم
مَشَق: مكان تفرّق وتباعد
المصباب: وهدة في صيوان الأذن الظاهرة

السبابة: الإصبع التي بين الإبهام والوسطى
السترة: الغطاء وما يستتر به
سحايا: غلاف الدماغ
السنان: نَضْلُ الرُّمَح [ج: أسِنَّة]
السنخ: الأصل من كل شيء ومعزّز الأسنان
السندان: ما يطرق الحدّاد عليه الحديد
سنع: من عظام المفاصل في الكاحل
الشراع: الطريق وقلاع السفينة
الشَّص: حديد معقوفة يُصَاد بها السمك
الصائم: القسم الثاني من الأمعاء الدقيقة
الضُدغ: جانب الوجه من العين إلى الأذن [ج: أضداغ
وأصُدغ]
صماخ: قناة الأذن الخارجية التي تفضي إلى طبلتها
الضربة: الشيء يقترب من الشيء ويشاكله
طرف: منتهى الشيء
الظُّبُوب: العظم في سرف الساق من الأمام
الظهارة: ما يظهر للعين من الثوب ولا يلي الجسد
عَنْبَة: خشبة الباب التي يوطأ عليها بنية تشريحية تفصل بين
بنيتين
العروة: مقبض الكأس أو الدلو
العنان: سير لجام الدابة [ج: أعِنَّة]
العشاء: العطاء
غشاء: غطاء
الفقيرة: شَعَرُ الأُذُن
فَقِيل: بنية تشريحية تشبه الخيط
الفَحْج: تداني صدور القدمين وتباعد العقبين، فهو أفحج
وهي فحجاء وهم فُحْج
فُصْبُص: الفصّ ما يركب في الخاتم من أحجار تشبه الفلقة
من نواة الثمر والفصيص تصغير له، بنية تشريحية
الفَلَكَة: قطعة مستديرة من الخشب (بنية تشريحية)
الفُوّه: الفم والفُوّهة من كل شيء فمه وأوله
القدال: جماع مؤخر الرأس
قرودود: حبل الظهر
قُرْحِيَة: حجاب مستدير ملوّن خلف القرنية يتوسّطه ثقب هو

تعليقات لغوية موجزة حول تأثيل بعض المصطلحات في معجم التشريح الموحد

الحَنَك: باطن أعلى الفم من الداخل	الأَكْرَم: المثقوب أو المقطوع أو المشقوق (بنية تشريحية في عظم الكتف) [ج: حُرْم]
حوف: الناحية أو الجانب	الأربية: أصل الفخذ أو ما بين أعلاه
حَيْد: ما نتأ من نواحي الشيء [ج: أحياد وحيرد]	الإسفين: فصيص من الفص القذالي للمخ [ج: أسافين]
حَيَز: مكان ينضمّ بعضه إلى بعض	الإسك: عظم الحوض، وتعريباً من ischium
خاصرة: ما بين رأس الورك وأسفل الأضلاع، وهما خاصرتان	الإطباق: ضمّ الشفتين إلى بعضهما
الخلط: ما خالط الشيء، وسوائل ومائعات البدن	ألية: العجيزة وما ركبها من شحم ولحم
الخُمص: ارتفاع باطن القدم من الأرض حتّى لا يمسّها وهو أخمص وهي خمضاء وهم خُمص	انتباج: تبارز وامتلاء
خَمَل: بنية تشريحية ذات حواف مُهَدَّبة	انكثب: تراكم بعضه فوق بعض
خوذة: غطاء الرأس [ج: خُوذ]	البالة: الجراب الضخم (بنية تشريحية)
الدُرز: موضع الخياطة [ج: دُرُوز]	البربخ: منفذ الماء ومجراه [ج: برابخ]
دُوَاة: بنية تشريحية عناصرها تدور حول مركزها	البَرْزَخ: الحاجز بين شيئين [ج: برازخ]
ذقن: مجتمع اللّحيين (الفكّين السفليين)	البطانة: ما يلي الجسد من الثوب ولا يظهر للعين
الرائفة: الرائفة ناحية من المكان وهي آلية اليد [ج: روائف]	تريبق: الرَبْق جبل ذو عري أو حلقة لربط الدواب (بنية تشريحية)
ريلة: لحم باطن الساق	ترعة: فم الجدول والقناة الواسعة [ج: تُرْع]
رتج الباب: أغلقه والمرتاج ما يغلق به الباب والمرتج مشان له	تلفيف: التّف الشيء اجتمع وتكاثف واختلط
الرحح: استواء باطن القدم حتّى يمسّ جميعه الأرض وهو أَرَحّ وهي رَحَاء وهم رُح	تمثيلة: قالب أو صورة تمثّل الشيء
ردب: الطريق الذي لا ينفذ [ج: رُدُوب]	تية: بنية تشريحية في الأذن معقّدة وملتقّة
رسن: وثاق يشدّ على أنف الدابة	الثرب: غشاء شحمي يفشي الأمعاء
الرضفة: الوسادة، وعظم منطبق على الركبة [ج: رُصف]	جَذَل: الجزء الأسطواني من العظم الطويل
رفاء: موضع الالتئام والالتقاء	جَوُبة: بنية تشريحية بشكل تجويف صغير
الرُوح: تباعد صدر القدمين وتداني العقبين فهو أرواح وهي روحاء وهم رُوح	جَوْجُ: مجتمع عظام الصدر، وصدر السفينة [ج: جَاجِي]
الرُجّ: التواء العظميّ الزندي في المرفق	حافة: ما استدار وأحدق بالمركز، بنية تشريحية
زَعَب: صغار الشعر ولَبْنَه وأرَقّه	الحِجار: الإطّار والطَرَق والحرف الذي يحيط بالشيء
	الحَرَقّة: عظم رأس الورك [ج: حَرَاقف]
	الحَشَفَة: رأس عضو التذكير والحشف الثمر اليابس
	حَمَل: بنية تشريحية ذات حواف مهذبة

Eucalyptus	يو كاليتوس	urinemia	يُوريمية	iodination	يودنة
oxidize	يؤكسد	yaws, pian	يوز	urate	يورات
circadian	يُوماري	pipet, pipette	يُورُح بالمممعن	uremia	يُورمية
quotidian, dian	يُومي	eosin	يوزين	uroporphyrin	يوروبرفيرين
yohimbine	يوهمبين	eosinocyte, eosinophil,	يوزينية	urobilin	يوروبيلين
attenuate	يوهن	cosinophile		urea	يوريا (= كرباميد)
involute	يُوب	esterify	يُستر	(= carbamide)	
ionize	يُؤين	clarify	يُوضح	urease	يورياز
		immobilize	يُوقف	uremic	يُوريمي

palliate	يلطف	generalize	يعمم	irrigate	يروي
salivate	يلعب	standardize	يعير	perfuse	يروي
inoculate, vaccinate	يلقح	sieve	يفرل	expire	يزفر
walk	يمشي	implant	يفرس	rancidify	يزنخ
dexter TA	يمنى	wash	يفسل	sinistral	يساري
rehydrate	يمهي	choke	ينص	levo-, laevo-	يساري (سابقة)
die	يموت	invaginate	يغلف	-ectomize	يستأصل (لاحقة)
resolve	يميز	occlude	يغلق	emulsify	يستحلب
monitor	يُنَظَر	anastomose	يفاغر	consult	يستشير
intubate	يُنَبِّب	postulate	يفترض	polarize	يستقطب
pulsate	ينبض	relieve	يفرّج	inhale	يستشق
stimulate	ينبه	secrete	يفرز	occlude	يسد
metastasize	يتقل	ramify	يفرع	strip	يسلت
slope	ينحدر	excrete, void	يفرخ	dissect	يسلخ
lyse	ينحل	enucleate	يفصع	snore	يشخر
sieve	ينخل	wean	يفطم	dissect	يشرح
fuse	يندمج	prepuberty, adolescence	يفع	ionize	يشرد
drain	ينزع	activate	يُفَعِّل	radiate	يشع
strip	ينزع	juvenile	يُفَمِّجِي	irradiate	يشع
reactivate	ينشط	couple	يقترن	paralyze	يشل
synthesize	ينشئ	catheterize	يقنطر	synthesize	يصطنع
resolve	ينصرف	advance	يقدم	fulgurate	يصعق
fuse	ينصهر	adduct, approximate	يقرب	prescribe	يصف الدواء
exudate	ينضح	ulcerate	يقرح	whistle	يصفر
refresh	ينعش	percuss	يقرع	strain	يصفي
invaginate	ينغلف	peel	يقشر	laugh	يضحك
tap	ينقر	shiver	يقشعر	compress	يضغط
reduce	ينقص	bombard	يقصف	volatilize	يطاير
understain	ينقص اللون	distill	يقطر	occlude	يطبق
hypnotize	ينوم	resect	يقطع	extinguish	يطفىئ
gelatinize	يهلم	-ectomize	يقطع (لاحقة)	disinfect	يطهر
whisper	يهمس	subwaking	يقظة جزئية	visualize	يظهر
attenuate	يهون	reduce	يقلل	neutralize	يعدل
iodine	يود	vomit	يقيء	exhibit	يعرض
radioiodine	يود مشع	magnify	يكبر	isolate	يعزل
Iodameba	اليودمبية	refine	يكرّر (ينقى)	squeeze	يعصر
Iodamoeba	اليودمبية	polymerize	يكوثر	sneeze	يعطس
iodemia	يودمية	adhere	يلتصق	sterilize	يعقم

castrate	ينقصي	fontanel, fontanelle,	يافوخ	toco-, toko-	ولادة (سابقة)
chlorophyl, chlorophyll	يخضّر	fonticulus TA [pl. fonticuli]			ولادة لاجنسية مُتَبَجّة للجنسين
abate	ينخف	extrude	يثنق	deuterotocia, deuterotoky	
pound	ينحق	intrude	يبرز للداخل	congenital, natal	ولادِيّ
synthesize	يخلق	vulcanize	يركن	Wolbachia	الولبيخية
asphyxiate, strangle	يخنق	tap	يزل	zoophilism	الولع بالحيوان
hand, manus TA [pl. manus]	يد	inactivate	يطل	Wohlfahrtia	الولفرية
train	يدرّب	urinate	يؤل	viviparous	ولود
support	يدعم	visualize	يتبصر	zoophilic	ولوع بالحيوان
rotate	يدور	coagulate	يتخثر	ululation	ولولة
rotate	يدور	tritiate	يترتم	nascent, neonate, newborn	وليد
manual	يدويّ	tan	يتسفع	neonatal	وليدِيّ
cheir(o)-, chir(o)-	يدويّ (سابقة)	auscultate	يتسمع	scintillation	ومضان
handedness	يدوية	react	يتفاعل	atonia, atonicity, atony	ونى
dissolve	يذوب	ramify	يتفرّع	amyotonia, myatonia	ونى عضليّ
dissolve	يذيب	ulcerate	يتقرّح	delusion	وهام
ligate	يربط	contract	يتقلّص	pit	وهدة
gerbil	يربوع	articulate	يتلفظ	pitting	وهديّ
infiltrate	يرتشح	articulate	يتمفصل	collapse	وهط
tremble	يرتعش	gelatinize	يتهلم	virtual	وهميّ
reduce	يرجع	edematous (to become)	يتوّدّم	asthenia, adynamia,	وهنّ
reduce	يردّ (الفتح)	immobilize	يثبت	hyposthenia	
precipitate	يرسّب	obligate	يجبر	asthenopia	وهنّ البصر
Yersinia	اليرسينية	set	يجبرّ	thrombasthenia	وهنّ الصفائح
infiltrate	يرشح	palpate	يجسّ	phonaesthesia	وهنّ الصوت
aspirate	يرشف	lyophilise	يجفّد	neurasthenia	وهنّ عصبيّ
contuse	يرضّ	strain	يجهد	traumasthenia	وهنّ عصبيّ رضحيّ
larvae	يرقات	abort	يجهض	myasthenia	وهنّ عضليّ
icterus, jaundice	يرقان	impregnate	يحبل	asthenospermia	وهنّ النطاف
kernicterus	يرقان نوويّ	photosensitize	يحسّن للضوء	psychasthenia	وهنّ نفسيّ
icteric, icteritious	يرقانيّ	incubate	يحضن	asthenic	وهنيّ
ictero-	يرقانيّ (سابقة)	catalyze	يحفّز	flare	وهيج
subicteric	يرقانيّ خفيف	itch	يحكّ	fallacy	وهيمة
larva [pl. larvae], maggot	يرقة	lyse	يحلّ	Endolimax	الوييدة
larval	يرقيّ	bend	يحني		
synthesize	يركّب	reduce	يختزل		
concentrate	يركّز	coagulate	يخثر		
clarify	يروّق	narcotize	يخدّر		

ي

adolescent, youth	يافع
imagines [sing. imago]	يافعات

وَعَاؤوم (وَرْمٌ وَعَائِيّ) كَبِيّ	sequestral	وَشِيظِيّ	heritability	وَرُوثِيَّة
angiocuroma, glomangioma	cuil	وَشِيْعَة	vein, vena TA	وَرِيد
وَعَاؤوم (وَرْمٌ وَعَائِيّ) لَمْفِيّ	botulism	وَشِيْقِيَّة، تَسْمُمٌ بِالْوَشِيْقِيَّاتِ	venula TA, venule	وَرِيد
lymphangioma	imminent, incipient	وَشِيْك	cava	وَرِيدُ الْأَجْوُفِ
وَعَاؤوم (وَرْمٌ وَعَائِيّ) مَخَاطِيّ	opercle, operculum TA	وَصَاد	saphena, vena	وَرِيدُ الصَّافِنِ
angiomyxoma	description	وَضَف	saphena	
وَعَاؤوم (وَرْمٌ وَعَائِيّ) مَشِيْمَائِيّ	prescription, subscription,	وَضَفَة	venous	وَرِيدِيّ
chorioangioma	recipe		venular	وَرِيدِيّ
angiomatous	connection	وَضَل	phleb(o)-, veno-	وَرِيدِيّ (سَابِقَة)
vasal, vascular	وَضَلُ الْبَطْنِ الدِّمَاغِيّ بِالْأَذِينِ		phlebogenous	وَرِيدِيّ الْمَنْشَأُ
vaso-, angei-,	ventriculoatriostomy		leaflet	وَرِيْقَة
angi(o)-	وَضَلُ الْبَطْنِ الدِّمَاغِيّ بِالصَّهْرِيحِ		weight	وَزَن
angioneurotic,	ventriculocisternostomy		baro-	وَزَن (سَابِقَة)
neurovascular	stigmatization	وَضُم	ponderal	وَزْنِيّ
lymphangial	marker	وَضَمَة	cushion, pulvinar TA, pad	وِسَادَة
vasovagal	guardian	وَصِيّ	mediation	وَسَاطَة
vascularity	connector, connexus,	وَصِيْلَة	invasive means	وَسَائِلُ مَتَنَهَكَة
ailment, malaise	conexus		milieu, medium [pl. media],	وَسَط
consciousness	leucoderma, leukodermia	وَضَح	mean	
subconsciousness	leukodermic	وَضَحِيّ	intermedius TA	وَسْطَانِيّ
water table	labor, labour, position	وَضَع	mean	وَسْطِيّ
proceedings, chronicle	posture, attitude	وَضْعَة	scale	وَسْف
preventive	postural	وَضْعِيّ	labelling	وَسْم
prevention	ablution	وَضُوء	lethargy, somnolence,	وَسَن
chemoprophylaxis	lucidity	وَضُوح	somnolentia	
socket	necrophilism	وَضُءُ الْمَيِّتِ	somnolent, lethargic	وَسَنَان
temporary	hypothalamus TA	وِطَاء	lethargic	وَسَنِيّ
basophil	national	وِطْنِيّ	obsession	وَسَوَاس
cowpox, vaccina, vaccinia	function	وِطْنِيَّة	obsessive	وَسَوَاسِيّ
vaccinial	functional, functionalis	وِطْنِيّ	obsessive-	وَسَوَاسِيّ قَسْرِيّ
vacciniform	vas TA, vessel	وِعَاء	compulsive	
brevicollis	angioma, angioneoplasm	وِعَاؤوم	obsession	وَسُوسَة
incidence	وَعَاؤوم (وَرْمٌ وَعَائِيّ) شَبْكِيّ		median, mediator	وَسِيْط
albugo	angiorectuloma		mesomula	وَسِيْطَة
bunion	وَعَاؤوم (وَرْمٌ وَعَائِيّ) عَصَبِيّ		sling	وَشَاح
birth, parturition,	glomangioma, angioneuroma		ammoniac	وَشَقّ
confinement, labor, accouche-	وَعَاؤوم (وَرْمٌ وَعَائِيّ) غَضْرُوفِيّ		tattoo, tattooing	وَشْم
ment, partus, delivery	chondroangioma		sequesterum [pl. sequestra]	وَشِيْظ

capsuloma	ورمٌ محفظي	hidradenoma	ورمٌ غُدِّي عَرَقِي	periosteoma	ورمٌ سمحاقِي
myxoma	ورمٌ مخاطِي	nephradenoma	ورمٌ غُدِّي كَلَوِي	odontoma	ورمٌ سنِّي
syncytioma	ورمٌ مخلوِي	chondroma	ورمٌ غضروفي	acanthoma	ورمٌ شائِكِي
dacryoma	ورمٌ مَدْمِعي		ورمٌ غضروفي غُدِّي	adenoacanthoma	ورمٌ شائِكِي غُدِّي
arrhenoblastoma	ورمٌ مذكار	adenochondroma		reticuloma	ورمٌ شبكي
teratoma	ورمٌ مسخي	branchioma	ورمٌ خلصمي		ورمٌ شبكي بطاني
placentoma	ورمٌ مشيمي	mycetoma	ورمٌ فطري	reticuloendothelioma	
plasmacytoma	ورمٌ المَصَوِّرات		ورمٌ قحفي بلعومي	lipoma	ورمٌ شحمي
embryoma	ورمٌ مضغي	carniopharyngioma		neurinoma,	ورمٌ شفاني
cementoma	ورمٌ ملاطِي	thecoma	ورمٌ قرايِي	schwannoma, schwannoglioma	
melanoma	ورمٌ ملاني	angiokeratoma	ورمٌ قرني وعائي	cholangioma,	ورمٌ صفراوي
histiocyoma	ورمٌ المُسَبَّجات	infundibuloma	ورمٌ القمع	xanthoma	
seminoma,	ورمٌ منوي	pheochromocytoma	ورمٌ القوائم		ورمٌ صفراوي كبدِي
spermocytoma		pseudotumor	ورمٌ كاذب	cholangiohepatoma	
adamantoblastoma,	ورمٌ مينائي	hepatoma	ورمٌ كبدِي	scleroma,	ورمٌ صلب أنفي
adamantinoma, enameloma		hypernephroma	ورمٌ كظري	rhinoscleroma	
osteoclastoma	ورمٌ ناقضاتِ العظم	nephroma	ورمٌ كلوي		ورمٌ صنوبري، ورمٌ الصَّنوبريَّة
astrocytoma	ورمٌ نجمي	cavernoma	ورمٌ كهفي	penealoma, pinealoblastoma	
astrocytoma	ورمٌ النُجميَّات	cholesteatoma	ورمٌ كولسترولي	mesothelioma	ورمٌ الطَّبَقَةِ المتوسِّطة
hypophysoma	ورمٌ النُحَامِيَّة	cystoma	ورمٌ كيسي	onychoma	ورمٌ ظفري
syndesmoma	ورمٌ النَسِيجِ الضَّامِّ	epulis [pl. epulides],	ورمٌ لُجَوِي	epithelioma	ورمٌ ظهاري
elastoma	ورمٌ النَسِيجِ المرِن	parodontid			ورمٌ ظهاري غُدِّي
histioma, histoma	ورمٌ نَسِجي	sialoma	ورمٌ لعابي	adenoepithelioma	
myeloma	ورمٌ نقوي	condyloma	ورمٌ لقمي	hamartoma	ورمٌ عابي
myelocytoma	ورمٌ النُّقَوَات	lymphocytoma	ورمٌ لمفاوي	dentinoma	ورمٌ عاجي
myeloma	ورمٌ نَقْصِي	lymphoma	ورمٌ لمفي	osteodentinoma	ورمٌ عاجي عظمي
hybridoma	ورمٌ هجين	adenolymphoma	ورمٌ لمفي غُدِّي	syringoma	ورمٌ عرقِي
angioma,	ورمٌ وعائي	fibroma, fibroid	ورمٌ ليفي	neuroma	ورمٌ عصبي
angioneoplasm, hemangioma		lipofibroma	ورمٌ ليفي شحمي	myoma [pl. myomata]	ورمٌ عضلي
hemangioma	ورمٌ وعائي دموي	neurofibroma	ورمٌ ليفي عَصَبِي	leiomyoma	ورمٌ عضلي أَمْلَس
neoplastic, oncotic	ورمي		ورمٌ ليفي عظمي غضروفي	rhabdomyoma	ورمٌ عضلي مُحَطَّط
onco-	ورمي (سابقة)	osteochondrofibroma		osteoma	ورمٌ عظمي
granulomatous	ورمي حبيبي	adenofibroma	ورمٌ ليفي غُدِّي	lymphadenoma	ورمٌ عقدي لمفي
papillomatous	ورمي حلِمِي	elastofibroma	ورمٌ ليفي مرِن	botryomycoma	ورمٌ عقودي
gliomatous	ورمي دقيقي	hydroma, hygroma	ورمٌ مائي	pinealoma	ورمٌ الغُدَّةِ الصَّنوبريَّة
oncogenous	ورمي المنشأ	oophoroma	ورمٌ مبيضِي		ورمٌ الغُدِّ العرقِيَّةِ الكيسيَّة
vernier	ورنيَّة	mesenchymoma	ورمٌ متوسِّطي	syringocystoma	
varnich	ورنيش	mesenchymoma	ورمٌ متوسِّطي خبيث	adenoma	ورمٌ غُدِّي

chordocarcinoma, ورم حبلِي	ورم أورومات الحُمُر	chemosis وريدنج
chordoma chordoepithelioma, ورم حبلِي	erythroblastoma, erythroblastomatosis ورم الأرومات المدكَّرة	workshop ورشة
chordoblastoma ورم حبلِي	androblastoma ورم الأرومة (الخلية) الدبقيَّة	paper ورق
granuloma ورم حبلِي	glioblastoma ورم أورمة ألياف الكروم	chart, folium TA [pl. folia], ورقة
granuloma ورم حبيبي	blastoma, blastocytoma ورم أورمي	leaf
xanthogranuloma ورم حبيبي أصفر	nephroblastoma ورم أورمي كلوي	coxa TA, hip ورك
villoma, papilloma ورم حليمي	(Wilm's tumor) ورم أورمي لمفاوي	sciatic, ischiatic وركي
orchioncus, orchiocele ورم خصوي	lymphoblastoma ورم أورمي لمفاوي	tumor, neoplasm ورم
orchiomyloma ورم خصوي لبي	teratoblastoma ورم أورمي مسخي	-oma ورم (لاحقة)
orchiduncus ورم الخصية	myeloblastoma ورم أورمي نخوي	ورم أورمة (الخلية) السنيَّة
mastocytoma ورم الخلايا البدينة	xanthoma ورم أصفر	odontoblastoma ورم أورمة (الخلية) الشبكيَّة
neurocytoma ورم الخلايا العصبية	syphiloma ورم افرنجي المنشأ	retinoblastoma ورم أورمة (الخلية) الشحميَّة
cytoma ورم خلوي	mycetoma ورم أفتوري	lipoblastoma ورم أورمة (الخلية) العصبية
neurocytoma ورم الخلية العصبية	argentaftinoma ورم أليف الفضة	neuroblastoma ورم أورمة (الخلية) العضليَّة
branchioma ورم خيشومي	ameboma ورم أميبي	myoblastoma ورم أورمة (الخلية) الغضروفية
gliocytoma, glioma ورم دقيقي	dysgerminoma, ورم إنتاشي	chondroblastoma ورم أورمة (الخلية) اللبنيَّة
glioneuroma, ورم دقيق عصبي	germinoma ورم بانيات العظم	fibroblastoma ورم أورمة (الخلية) الملاطية
neuroglioma ورم دقيق ليفي	osteoblastoma ورم برازي	cementoblastoma ورم أورمة (الخلية) الملائيَّة
fibrogloma ورم دقيق وعائي	coproma, fecaloma ورم برازني	melanoblastoma ورم أورمة (الخلية) النجميَّة
angioglioma ورم دقيق وعائي	paraffinoma ورم برازني	astroblastoma ورم أورمة (الخلية) النقيَّة
microglioma ورم دقيق	ependymoma ورم البطانة العصبية	myeloblastoma ورم أورمة (الخلية) الوديَّة
parathyroidoma ورم الدريقات	endothelioma ورم بطاني	sympathicoblastoma, sympatho-
parathyroidoma ورم درقي	endometrioma ورم بطاني رحي	blastoma, sympathogonioma ورم أورمة (الخلية) الوعائيَّة
encephaloma ورم دماغي	ependymoma ورم بطاني عصبي	angioblastoma ورم أخضر
hematoma ورم دموي	chondroendothelioma ورم بطاني غضروفي	chloroma ورم الأذن الدموي
steatoma, lipoma ورم دهني	hemangioendothelioma ورم بطاني وعائي	othematoma ورم الأذن الدموي
aspergilloma ورم رشاشي	thymoma ورم توتي	
psammoma ورم رملي	leproma ورم جذامي	
villoma ورم زغابي	insulinoma ورم الجزر	
synovioma ورم زليلي	insulinoma ورم جزيري	
steatoma ورم زهمي	blepharuncus ورم جفني	
oleoma ورم زيتي		
deciduoma ورم ساقطي		
toruloma ورم سحبي		
meningeoma, ورم سحائي		
meningioma ورم سمحاق الغضروف		
perochondroma ورم سمحاق الغضروف		

hereditary, genetic	وراثي	monoclonal	وَحِيدُ النَّسِيلَةِ	وجودُ الكُرَيَاتِ المنجِلَّةِ
heredofamilial	وراثي عائلي	mononucleotide	وَحِيدُ النُّوكْلِيُوتِيدِ	drepanocytosis
genetics	وراثيات	monunucleotide	وَحِيدُ النُّوْويدِ	وُجُودُ الكُرَيَاتِ المنجِلَّةِ بِالدَّمِ
cytogenetics	الوراثيات الخلوية	protista	وَحيداتُ الخلية	drepanocytemia, drepanocytosis
coxalgia	وَرَاك	monocyte	وَحيدة	ketonemia
sacrocoxalgia	وَرَاكٌ عَجْزِي	macromonocyte	وَحيدةٌ كَبْرِيَّة	وُجُودُ الكَيْتُونِ بِالدَّمِ
blastomatosis	وُرَامٌ أرومي	mononuclear	وَحيدةُ النُّوَاةِ	وُجُودُ المِثْمُوغْلُوبِينَ فِي الدَّمِ
xanthomatosis	وُرَامٌ أَصْفَر	fauna	وَحِيش	methemoglobinemia
granulomatosis	وُرَامٌ حَبِيبِي	severity	وَخامة	وُجُودُ المَكُونَّاتِ البُنِيَّةِ بِالدَّمِ
	وُرَامٌ حَبِيبِي لَمْفِي	puncture	وَخز	gonococcemia
lymphogranulomatosis		acupuncture	وَخَزٌ إِبْرِي	وُجُودُ الثُّحَاسِ فِي الدَّمِ
papillomatosis	وُرَامٌ حَلِيمي	grave, severe	وَخيم	cupremia
neurogliomatosis	وُرَامٌ دَبْقِي عَصَبِي	jugular	وِدَاجِي	existentialism
lipomatosis	وُرَامٌ شَحْمِي	estrus, rut	وِدَاق	وَجِبِيَّة
neuromatosis	وُرَامٌ عَصَبِي	achondroplasia	وِدانة	zygion
osteomatosis	وُرَامٌ عَظْمِي	jugular	الودج	وَجينة
	وُرَامٌ عَقْدِي لَمْفِي	jugulum	وَدَج	وَجِيد
lymphadenomatosis		estruation, estrum, estrus,	وَدَقِي	وَجِيدٌ
adenomatosis	وُرَامٌ غَدِّي	oestrus		وَحَدَّةٌ
chondromatosis	وُرَامٌ غُضْرُوفِي	estrous, estrual, oestrous	وَدَقِي	وَحَدَوِي
	وُرَامٌ غُضْرُوفِي دَاخِلِي	sympathetic, sympathic	وُدِّي	وَحْشِي
enchondromatosis			وَدَح (عدوى في ثنيات الجلد)	وَحْشِي [أَسنان]
	وُرَامٌ غُضْرُوفِي عَظْمِي	erythrasma		cittosis, pica
osteochondromatosis		phallic	وَدْرِي	وَحْم
condylomatosis	وُرَامٌ لَشْمِي	petrolatum, vascline	وَدْلين	وَحْمات
lymphomatosis	وُرَامٌ لَمْفِي	oedema, edema	وَدَمَة	وَحْمَة
fibromatosis	وُرَامٌ لَمْفِي	spongiosis	وَدَمَة بَشْرِيَّة	وَحِيد
neurofibromatosis	وُرَامٌ لَيْفِي عَصَبِي	papilledema	وَدَمَة الحَلِيمَةِ البَصْرِيَّة	وَحِيد (ساقفة)
osteofibromatosis	وُرَامٌ لَيْفِي عَظْمِي		وَدَمَة حَلِيمَةِ العَصَبِ البَصْرِي	وَحِيدُ الإِتْجَاهِ
macrogingivae	وُرَامٌ لَيْفِي لُثْوِي	papilledema		وَحِيدُ الإِسْتِغْمَالِ
myxomatosis	وُرَامٌ مَخاطِي	encephaloedema	وَدَمَة الدِّمَاغِ	وَحِيدُ البَيْضَةِ
melanomatosis	وُرَامٌ مِلَانِي	scleredema	وَدَمَة صَلْبَة	وَحِيدُ الجِنْسِ
myelomatosis	وُرَامٌ نَقْوِي	lymphedema	وَدَمَة لَمْفِيَّة	وَحِيدُ الخَلِيَّةِ
angiomatosis,	وُرَامٌ وَعَائِي	myxedema	وَدَمَة مَخاطِيَّة	وَحِيدُ الرِّيْجُوتِ
hemangiomatosis		chemosis	وَدَمَة المُلْتَحمة	وَحِيدُ السُّوطِ
intercostal	وَرَبِي	colpcedema	وَدَمَة المَهْبِلِ	وَحِيدُ الشَّكْلِ
rose	الورد	edematous	وَدَمِي	وَحِيدُ العَيْنِيَّةِ
rose, roseola	وَرْدِيَّة	heredity, inheritance	وَرَاثة	وَحِيدُ اللَّوْنِ
				وَحِيدُ المَسْكَنِ
				وَحِيدُ المَفْصَلِ

zygomaticomaxillary	وجع الإحليل	pernicious	وبيل
zygomaticofacial وجنيّ وجهي	وجع الأذن	sphenoid, sphenoidal	وتدي
face, facies [pl. facies] وجه	وجع الأطراف	spheno-	وتدي (سابقة)
facial وجنيّ	وجع البروستاتة	sphenofrontal	وتديّ جبهيّ
facio- وجهيّ (سابقة)	وجع البلع	sphenoparietal	وتديّ جداريّ
faciobrachial وجهيّ عضديّ	وجع البلعوم	sphenorbital	وتديّ حجاجيّ
وجهيّ كتفيّ عضديّ	وجع التبول	sphenopalatine	وتديّ حنكيّ
facioscapulohumeral	وجع الثدي	sphenopetrosal	وتديّ صخريّ
presence وجود	وجع الجنبه	sphenotemporal	وتديّ صدغيّ
وجود الأبيترين في الدّم	وجع خصويّ	sphenosquamosal	وتديّ صدفيّ
epinephrinemia	وجع رحميّ	sphenoethmoid	وتديّ غرباليّ
وجود أرومات الحُمُر في الدّم	وجع الرّقبة	sphenomaxillary	وتديّ فكّيّ
erythroblastemia	وجع الرّهابه	sphenobasilar	وتديّ قاعديّ
وجود الأميلاز الكبيريّ في الدّم	وجع السنّ	spheno-occipital	وتديّ قذاليّ
macroamylasemia	وجع سيسائيّ	sphenovomerine	وتديّ ميكعيّ
وجود الإهليلجيّات	وجع صدريّ	sphenomalar,	وتديّ وجنيّ
ellipsocytosis, ovalocytosis	وجع العجز	sphenozygomatic	
وجود الأوكسالات بالدّم	وجع العرقوب	Corynebacterium	الوتديّة
وجود البروسيلات في الدّم	وجع العصب	tendo TA, tendon	وترّ
brucellemia	وجع المصعص	hamstring	وترّ المأبض
spherocytosis وجود الحمر الكرويّة	وجع عضل الصّدر	webbed	وتراء
وجود الحموض الأمينيّة في الدّم	وجع عضليّ	anthelix TA, antihelix	وترّة
amino-acidemia	وجع عظميّ	web	وترّة الأصابع
وجود الخلايا السرطانيّة في الدّم	وجع العقب	tendinous	وترّيّ
canceremia	وجع العنق	teno-, tenonto-	وترّيّ (سابقة)
toxinema وجود الديقان في الدّم	وجع غضروفيّ	tendovaginal	وترّيّ غمديّ
parasitemia وجود الطفيليات في الدّم	وجع الفقار	semitendinous	وترّيّ النّصف
bacillemia وجود العصيّات في الدّم	وجع الكتف	sphexion	الوتيدة
وجود الغلويين الكبيريّ بالدّم	وجع المَفَصِل	septum nasi TA	الوتيرة
macroglobulinemia	وجع المفصل	sprain	وثاء
viremia وجود الفيروسات في الدّم	وجع المهبل	sprain	وفيّ
وجود القولونيّات في الدّم	وجع الوتر	document	وثيقة
colibacillemia	وجع الورك	meal	وجبة
وجود الكاروتين في الدّم	وجنة	ecstasy	وجد
carotenosis, carotenemia	وجنيّ	affect, affection, affectivity	وجدان
وجود الكريات البكيليّة	وجنيّ جبهيّ	ache	وجع
وجود الكريات الشائكة	وجنيّ حجاجيّ	odyno-	وجع (سابقة)
acanthocytosis	وجنيّ فكّيّ علويّ	-odynia	وجع (لاحقة)

capitulum	وأبلة	trichomania		hum, venous	همهمة ورديّة
certifiable, notifiable, reportable	واجِبُ التَّليُّغِ	manic	هوسي	henry	هنري
finder	واحدة	identity	هويّة	id	هُو
oasis	واحة	agitation	هياج	air	هواء
lancet	واخِزّة	fallout	هَيَال	ciliophora	هوادب
afferent	وارد	hyalin	هَيالين	hysterics	هوارع
وارش (مرض طارئ غير وافد ولا		heparin	هيبارين	aer(o)-, pneumato-, pneuma-, pneumo-	هوائي (سابقة)
ecdemic	متوطن	etiolation	هيج	gap	هُوة
intermediate	واسط	hysterical	هيسترائي	Hodgkin	هودجكن
broad spectrum	واسع الطيف	histology,	هيستولوجيا	mania	هُوس
marker	واسم	microanatomy		pharmacomania,	هُوسُ الأدوية
pathognomonic	واصم	cholera	هيفضة، كوليرا	pharmacophilia	
marker	واصمة	choleraic	هيفضي، كوليري	phagomania,	هُوسُ الأكل
patent, lucid	واضح	framework, skeleton	هيكل	sitomania	
watt	واط	endoskeleton	هيكلٌ داخلي	agromania	هُوسُ الانفراد
Watsonius	الواطسونيّة	skeletal	هيكلي	zoomania	هُوسُ بالحيوانات
aboriginal, indigenous, native	وَاطِن	cardamom	هيل	copromania	هُوسُ البراز
conscious	واع	haem, heme	هيم	nudomania	هُوسُ التَّعري
subconscious	واع جزئياً	hemoglobin	هيموغلوبين	mythomania	هُوسُ التَّهويل
imported	وافد	hemoglobinemia	هيموغلوبينميّة	cresomania	هُوسُ التَّراء
preventive	واقٍ	irritable	هُيُوج	verbomania	هُوسُ التَّثرة
parent	والد	irritability	هُيُوجيّة	arithmomania	هُوسُ الحساب
parent	والدة	cytoplasm	هُيُولي	hypomania, submania	هُوسٌ خفيف
parental	والديّ	endoplasm, endosarc	الهَيُولي الباطنة	thyroidomania	هُوسٌ درقي
parenthood, parenting	والديّة	ooplasm, ovoplasm	هُيُولي البيضة	kleptomania	هُوسُ السرقة
atonic	وانٍ	metaplasia	الهَيُولي التَّاليّة	erotomania	هُوسُ شُبّهي
adynamic, anergic, asthenic	واهِن	deuteroplasm,	الهَيُولي التَّانويّة	dipsomania	هُوسُ الشُّرب
epidemic	وباء	deutoplasm, deuteroplasm		bruxomania	هُوسُ الصُّريف
epizootic	وباء حيواني	ectoplasm	هُيُولي ظاهرة	micromania	هُوسُ الصَّغارة
epidemicity	وباءة	ergastoplasm	هُيُولي عاملة	erotomania	هُوسُ العشق
miasm, miasma	وبالة	sarcoplasm	هُيُولي عضليّة	megalomania	هُوسُ العظمة
epidemic	وبائيّ	cytoplasmic	هيولي	ablutomania	هُوسُ الغسل
epidemiology	وبائيات	conformation, corps, staff	هيئة	bibliomania	هُوسُ الكتب
leukonychia	وبش	nursing staff	الهيئة التَّمريضيّة	narcomania	هُوسُ المخدَّرات
phosphorescence	وبيص	medical corps	الهيئة الطَّبيّة	nosomania	هُوسُ المرض
Pityrosporon	الوبيناء			morphinomania	هُوسُ المورفين
				trichotillomania,	هُوسُ التَّنّف

vibrator, emaciation	هَزَّاز	hybrid	هَمْجِين	Neisseria	النَّيْسَرِيَّة
emaciation, syntexis, wasting	هَزَال	cirrus [pl. cirri]	هَذَابَة	indigo	نِيلِي
emaciated	هَزِيل	cilio-, cyclo-	هَذَايُوِي (سابقة)	aniline	نِيلِين
histamine	هِسْتَامِين	cilioretinal	هَذَايُوِي شَبَكِي	newton	نِيوتن
hysteria	هَسْتَرَة	ciliospinal	هَذَايُوِي شَوْكِي		
histone	هِسْتُون	cilioscleral	هَذَايُوِي صُلْبُوِي		
histidine	هِسْتِيدِين	corpus ciliare	الْهَذَائِي	cation	هَابِطَة
hysteria	هِسْتِيرِيَا	remission	هَذَاءَة	cationic	هَابِطِي
fragile, brittle	هَشَّ	naupathia, seasickness	هَذَام	siderophone	هَاتَفُ كَشَفِ الْحَدِيد
fragility	هَشَاشَة	cilium TA [pl. cilia], eyelash	هَذَب	migrating, migratory	هَاجِر
onychorrhexis	هَشَاشَة الْأَظْفَار	ciliaris, ciliary	هَذَبِي	dormant	هَاجِع
digest	هَضَامَة	ciliata	الْهَذَبِيَّات	fugitive	هَارِب
plateau	هَضْبَة	hydrogenation	هَذَرَجَة	écraseur	هَارِسَة
digestion	هَضْم	hydrogen	هَذَرُجِين	halo, areola	هَالَة
petic, digestive, alimentary	مَضْمِي	hydroxyl	هَدْرَكْسِيل	aula (vaccination)	هَالَة التَّلْفِج
Hafnia	الْهَفْنِيَّة	hydrocarbon	هَدْرُوكَرْبُون	bregma TA, sinciput TA	هَامَة
hecto-	هَكْتُو (سابقة) (= 10 ²)	target	مَدَف	margin	مَاشَر
hexose	هَكْسُوز	delirium [pl. deliria]	مَذْيَان	marginal	هَامِشِي
lochia	هَلَابَة	onirism	مَذْيَانُ أَحْلَامِي	bregmatic	هَامِي
hallucinosi	هَلَّاس	hysteria	هَرَاع	mortar	هَاوَن
crescent	هِلَال	hysterical	هَرَاعِي	agitated	هَائِج
meniscus TA [pl. menisci]	هِلَالَة	herpes	هَرِيس	burst	هَبَّة
lunare, lunate, semilunar	الْهَلَالِي	crushing	هَرَس	burst of waves	هَبَّةُ الْمَوْجَات
gelatin, jelly	هَلَام	vasotripsy	هَرَسُ الْأَوْعِيَة	haptoglobin	هَبْتُوْغْلُوْبِين
gel, gelatum	هَلَامَة	cephalotripsy	هَرَسُ الرَّأْس	scurf, dandruff	هَبْرِيَّة
hydrogel	هَلَامَة مَائِيَّة	pyramid, pyramis TA	هَرَم	amentia	هَبِل
liquogel	هَلَامَة مُسْتَوِيعَة	hormone	هَرْمُون	amental	هَبَلَاء
gelatinous	هَلَامِي	parathormone	هَرْمُونُ الدَّرِيَقَات	amental	هَبَلِي
bristle	هَلْب	neurohormone	هَرْمُونُ عَصْبِي	collapse	هَبُوط
hallucination	هَلَس	adrenocortical h.	هَرْمُونُ قَشْر-كَظْرِي	cata-	هَبُوط (سابقة)
hallucinative, hallucinatory	هَلَسِي	phytohormone	هَرْمُونُ نَبَاتِي		هَبُوطُ التَّوَثِّرِ الْكَهْرِبَائِي
panic	هَلَع	hormonic, hormonal	هَرْمُونِي	catelectrotonus	
hallucination	هَلُوسَة	pyramidal	هَرَمِي	immigration, migration	هَبْجَرَة
lunula TA [pl. lunulae]	هَلِيل	pyramidalis	الْهَرْمِيَّة	attack, raptus	هَجْمَة
helium	هَلِيُوم	cathartic	هَرُور	hybridity	هَبْجَنَة
asparagus	هَلِيُون	feline	هَرِّي	dormancy	هَبْجُوع
whisper	هَمْسَة	bruissement, purring tremor	هَرِير	estivation, summer	هَبْجُوعٌ صَيْفِي
hum	هَمْهَمَة	thrill		dormancy	

megakaryocyte, نَوَاء	lentigo نَمَشَة	immunotransfusion نقل الدَّم الممنَع
megalocaryocyte, megalokaryo- cyte	type نَمَط	pectoriloqu نقل الصَّدرِ للهمس
nucleus نَوَاة	isotype نَمَطٌ إِسْوِي	transphosphorylation نقل الفسفوريل
archikaryon نَوَاةٌ بَدَائِيَّة	allotype نَمَطٌ أَلْيَلِي	transmethylation نقل المتيل
deuthyalosome نَوَاةُ البَيضَةِ الضَّعْفَانِيَّة	prototype نَمَطٌ بَدْنِي	convalescence نَقَه
micronucleus نَوَاةٌ صَغِيرَةٌ	somatotype نَمَطٌ جَسَدِي	convalescent نَقِه
macronucleus نَوَاةٌ كَبِيرَةٌ	genotype نَمَطٌ جِينِي	communicable نَقُول
dentatum نَوَاةٌ مُسَنَّة	lysotype نَمَطٌ حَلِي	medullary نَقْوِي
wisdom teeth النَوَاجِد	idiotype نَمَطٌ ذَاتِي	myel(o)- نَقْوِي (سابقة)
regiones TA نَوَاح	phenotype نَمَطٌ ظَاهِرِي	panmyeloid نَقْوِيٌّ شَامِل
pendulum نَوَاس	heterotype نَمَطٌ غَيْرِي	myelogenous نَقْوِيُّ المَشَأ
pendular نَوَاسِي	haplotype نَمَطٌ فَرْدَانِي	myelocyte نَقْوِيَّة
lethargy نَوَام	homotype نَمَطٌ مِثْلِي	marrow نَقِي
episode, نُوبَةٌ [ج: نَوَائِب، نُوب]	serotype نَمَطٌ مَضَلِي	pure نَقِي
crisis, seizure, fit	karyotype نَمَطٌ نَوَوِي	myeloid نَقْيَانِي
critical نَوِيي	typical نَمَطِي	hilum TA [pl. hila], hilus [pl. hili] نَقِير
norepinephrine نورإبينفرين	stereotypy نَمَطِيَّة	foveola TA [pl. foveolae] نَقِيرَة
noradrenaline نورأدرنالين	numb نَجَل	hilar نَقِيرِي
neuron, neurone نورون	growth نَمُو	deficit نَقِيصَة
Histoplasma النُوسَجَة	overgrowth النَمُو المفرط	infusum, infusion, tisane نَقِيع
species نَوْع	specimen نموذج	infusodecoction نَقِيعٌ مَغْلِي
specific نَوْعِي	typical نموذجِي	metastasis [pl. metastases] نَقِيلَة
specificity نَوْعِيَّة	nummular نَمِّي	micrometastasis نَقِيلَة مِجْهَرِيَّة
Nocardia النُّوْكَارِيَّة	subtype نَمِيط	metastatic نَقِيلِي
sleep, somnus نوم	diurnal نَهَارِي	myeloma نَقِيوم، ورم النَّقِي
hypno-, somni- نوم (سابقة)	bulimia, polyphagia نُهَام	multiple نَقِيوم (ورم النَّقِي) متعدّد
hypnic نَوِيي	definitive, terminal, ultimate نِهَائِي	myeloma
nuclear نووي	end, ending, نِهَائِيَة [ج: نِهَائِيَات]	medullary نَقِيِي
caryo- نووي (سابقة)	terminatio TA, limb, membrum	recidivisme نَكَاس
nucleotide نوويد	TA [pl. membra], extremitas TA	mumps نُكَاف
nuclei نَوِي	[pl. extremitates], extremity	relapse نَكس
nucleoli نَوِيَات	acro- نِهَائِيَة (سابقة)	recrudescence نَكْسَة
nucleolus نُويَّة	expiration نِهَائِيَّة الصَّلَاحِيَّة (للدواء)	serorelapse نَكْسَة مَصْلِيَّة
subspecies نُوع	ballotement, percussion نَهَز	parotid, parotidean نَكْفِي
nucleolar نَوِيِي	polyphagia نَهَم	recidivist نَكِيس
niacin نِيَاسِين	thelarche نَهَرْد	epheles [pl. نَمَشَات] [ج: نَمَشَات]
Neisseriaceae النِّيسَرِيَات	ballotable نَهَوَز	epheles], freckle, lentigo
	bachypnea نَهِيح	

hypoploidy	نَقْصُ الصَّبِغَةِ الصَّبِغِيَّةِ	hypopotassemia	نَقْصُ النَّاَكْسِجِ	tubotympanal	نَفْرِيّ طَبَلِيّ
hypotension	نَقْصُ الصُّغْطِ	hypoxia	نَقْصُ تَأَكُّسِجِ الدَّمِ	puff	نَفِيْشٌ
hypotension, arterial	نَقْصُ الصُّغْطِ الشَّرِيَانِيّ	hypoxemia	نَقْصُ تَبْيِيْتِ الكَالْسِيُومِ	phlyctenula	نُقَيْطَةٌ
	نَقْصُ غَامَا غُلُوبَلِيْنِ الدَّمِ	hypocalcipexy		phlyctenular	نَفِيطِيّ
hypogammaglobulinemia	نَقْصُ فَبْرِيْنُوْجِيْنِ الدَّمِ	hyposensitivity	نَقْصُ التَّحَسُّسِ	canaliculus TA [pl. canaliculi]	نُقَيْقُ
hypofibrinogenemia	نَقْصُ فَبْرِيْنُوْجِيْنِ الدَّمِ	aphoresis	نَقْصُ التَّحْمَلِ	canaliculi [sing. canaliculus]	نُقَيْقَات
	نَقْصُ فُسْفَاتِ الدَّمِ	ischemia	نَقْصُ التَّرْوِيَةِ	canalicular	نُقَيْقِيّ
hypophosphatemia, hypophosphoremia	نَقْصُ فُسْفَاتِ الدَّمِ	hypopigmentation	نَقْصُ التَّصْبِغِ	veil	نَقَاب
	نَقْصُ الفُسْفَاتَانِيَّةِ	hypoalimentation, undernutrition	نَقْصُ التَّغْلِيَةِ	ateleiosis, atelia, ateliosis	نُقَاص
hypophosphatasia	نَقْصُ الفُسْفَاتَانِيَّةِ	hypocalcification	نَقْصُ التَّكَلُّسِ	infusoria	النُّفَاعِيَّات
hypophosphatemia	نَقْصُ الفُسْفَاتِيَّةِ	hypomineralization	نَقْصُ التَّمَعُّدِ	stretcher	نُقَالَةٌ
hypoalkalinity	نَقْصُ الْقَلَوِيَّةِ	hypoplasia, hypoplasty	نَقْصُ التَّنَسُّجِ	convalescence	نُقَاهَةٌ
hypocalcemia	نَقْصُ كَالْسِيُومِ الدَّمِ	hypoventilation, oligopnea	نَقْصُ التَّهْوِيَةِ	metastases	نُقَاتِل
acapnia, hypocapnia	نَقْصُ الْكَرْبَمِيَّةِ	hypotonia, hypotonus	نَقْصُ التَّوَتُّرِ	trephination	نَقَب
hypocytosis	نَقْصُ الْكُرَيَّاتِ	hypovigility	نَقْصُ التَّيَقُّظِ	cuniculus [pl. cuniculi]	نُقْبَةٌ
hypocalcemia	نَقْصُ الْكَلْسَمِيَّةِ	نَقْصُ ثُنَائِيّ أَكْسِيْدِ الْكَرْبُونِ فِي الدَّمِ		heel tap	نَقْرُ الْعَقَبِ
hypochloremia	نَقْصُ كَلُورِيْدِ الدَّمِ	hypocapnia, hypocarbia		fovea TA [pl. foveae]	نُقْرَةٌ
	نَقْصُ كُولَسْتِيرُولِ الدَّمِ	hypovolemia	نَقْصُ حَجْمِ الدَّمِ	gout	نُقْرَس
hypocholesteremia		hypoferrermia, hypoferrism	نَقْصُ حَدِيْدِ الدَّمِ	gouty	نُقْرَسِيّ
hypoptyalism	نَقْصُ اللُّعَابِ	hypokinesis	نَقْصُ الْحَرَكَاتِ	foveal	نُقْرِيّ
odontoclasia	نَقْصُ السِّنِّ	hypomotility	نَقْصُ الْحَرَكَةِ	decrease	نَقْص
osteoclasia, osteoclasia, osteophagia	نَقْصُ الْعَظْمِ	hypesthesia, hypoaesthesia	نَقْصُ الْحَسِّ	hypo-	نَقْص (سَابِقَةٌ)
punctum, point, dot	نُقْطَةٌ	thermohypoesthesia, thermhypesthesia	نَقْصُ حَسِّ الْحَرَارَةِ	نَقْصُ أَدْرِيْنَالِيْنِ الدَّمِ	
punctiform	نُقْطِيّ	hemihypesthesia	نَقْصُ الْحَسِّ الشَّقِيّ	hyposuprarenalemia	
punctiform	نُقْطِيّ الشَّكْلِ	hypoacidity	نَقْصُ الْحَمُوضَةِ	hyposecretion	نَقْصُ الْإِفْرَازِ
infusion	نَقْع	hyposexuality	نَقْصُ الرَّغْبَةِ الْجِنْسِيَّةِ	anoxia	نَقْصُ الْأُكْسِجِينِ
evisceration	نَقْف	hypoglycemia	نَقْصُ سَكَّرِ الدَّمِ	anoxemia	نَقْصُ أُكْسِجِينِ الدَّمِ
conveyance, transfer	نَقْل	hypotoxicity	نَقْصُ السُّمِّيَّةِ	نَقْصُ الْدُوسْتِيرُونِ الدَّمِ	
trans-	نَقْل (سَابِقَةٌ)	hyponatremia	نَقْصُ صُودِيُومِ الدَّمِ	hypoaldosteronemia	
transacetylation	نَقْلُ الْأَسِيْتِيلِ			نَقْصُ الْأَلْدُوسْتِيرُونِيَّةِ	
transacylation	نَقْلُ الْأَسِيلِ			hypoaldosteronism	
transamination	نَقْلُ الْأَمِينِ			hypoalonemia	نَقْصُ أَمْلَاحِ الدَّمِ
vection	نَقْلُ الْجُرُثُومِ			hypoproteinemia	نَقْصُ بَرُوتِيْنِ الدَّمِ
transfusion	نَقْلُ الدَّمِ			نَقْصُ بَرُوتِيْنَاتِ الدَّمِ الشَّحْمِيَّةِ	
autotransfusion	نَقْلُ الدَّمِ الْذَاتِيّ			hypolipoproteinemia	نَقْصُ بَرُوتِيْنَاتِ الدَّمِ الشَّحْمِيَّةِ بَيْنَا
				hypobetalipoproteinemia	
				hypokalemia, hypokalemic	نَقْصُ بُوْتَاْسِيُومِ الدَّمِ

insuffocation, inflation		isozyme, isoenzyme	نَظِيرُ إِيزُيْمِي	Hemiptera	نصفية الجناح
murmur, souffle	نَفْحَة	paratrachoma	نظير التراخوما	achromia	نصول
breath	نَفَس	paradysentery	نظير الرُّحار	vaccinostyle	نصيلة التلقيح
psyche	نَفْس	parapsoriasis	نظير الصدفية	rouleaux	نضائد
-pnea	نفس (لاحقة)	radioisotope	نظير مشع	maturation, maturity	نضج
puerpera	نفساء	parahemophilia	نظير الناعور	exudation	نضح
psychic, psychical	نفساني	paratyphoid	نظيرة التيفية	exudate	نضحة [ج: نضحات]
psycho-, psych-	نفساني (سابقة)	paracolobactrum	نظيرة القولونية	exudative	نضحي
mental, psychic, psychical	نفسى	paranucleus	نظيرة النواة	rouleau	نضيدة
psycho-, psych-	نفسى (سابقة)	paranucleolus	نظيرة النوية	spermatozoa	نطاف
psychosomatic	نفسى بدنى	drowsiness, drowsing	نُعاس	zoster	نطاق
psychomotor	نفسى حركى	bleeder	نَعِم	sperm, spermatozoon,	نطفة
psychoactive	نفسى المفعول	Tabanus	النَّعْرَة	spermatozoa, spermatozoid,	
psychogenic, psychogenous	نفسى المنشأ	drowsy	نَعْسان	zoosperm	
mentality	نفسية	peppermint	نعناع، نعنec	spermium	نطفة ناضجة
stroke output	نفسه قلبية	hemophiliac	نعور	spermatozoal	نطفى
twitching	نفضان	erection	نَعُوْظ	spermato-, spermo-	نطفى (سابقة)
jerk, twitch	نفضة	erectility	نَعُوْظِيَّة	staccato speech	نطق مفكك
petroleum	نפט	myasis, myiasis	نَعْف	douche	نطل
blister	نمكلة	ophthalmomyiasis	النَّعْفُ العيني	zonula, zonule	نطريقة
canalis TA, tunnel	نفق	tone	نعمة	glasses	نظارات
(نَفَقُ فِيهِ أَوْعِيَّةٌ أَوْ أَغْصَابٌ)		emphysema	نُفَاخ	optician	نظاراتى
canal, canalis TA [pl. [ج: أنفاق]		bronchoemphysema	نُفَاخٌ قَصْبِيّ	spectacles	نظارة
canales], duct, ductus TA [pl. ductus]		balloon	نفاخة	hygiene	نظافة
expense	نقعة	emphysematous	نفاخى	discipline	نظام سلوكى
permeable	نفوذ	depletion, penetration	نفاذ	diet	نظام غذائى
permeability	نفوذية	penetrating	نفاذ	posology	نظام المقادير العلاجية
negation	النفي	penetrance	نفاذ	systematic, normal	نظامى
نفيع (تفريغ توصيلي لتيار عالي)		lying-in, puerperium	نفاس	normality	نظامية
emanation, effluve	الفلوطية	puerperal	نفاسى	theoretical	نظري
eustachium, otosalpinx,	نفير	phlyctenosis	نفاط	theory	نظرية
salpinx, tuba TA, tube		phlyctenoid	نفاطاني	rhythm	نظم
tubal	نفيرى	phlyctena	نفاطة	parasystole	نظم إضافي
syringo-, tubo-,	نفيرى (سابقة)	phlyctenar, phlyctenular	نفاطى	biorhythm	نظم بيولوجي
salpingo-		expectoration	نفت	rhythmical	نظمي
salpingopharyngeal	نفيرى بلعومى	haemoptysis, hemoptysis	نفت الدم	rhythmicity	النظمية
		effluvium	نفحة	isotope	نظير
		ballooning, insufflation,	نفخ	para-	نظير (سابقة)

histology,	التَّسْجِيَّات	mastorrhagia	نزفٌ ثديي	agranulocytosis,	نُدْرَةُ الْمُحَيَّيات
microanatomy		ureterorrhagia	نزفٌ حالي	hypogranulocytosis	
latex	نسل	thelorrhagia	نزفٌ حلمي	flocculus TA, floccule	نُدْفَةٌ
progeny	نسل	encephalorrhagia	نزفٌ دماغي	panel	ندوة
léche de higueron	نسلُ التَّين	metorrhagia	نزفٌ رحمي	precursor	نذير
nesslerization	نسلرة		نزفٌ رحمي طمئي	narcissistic	نرجسي
sciatica	نسي	metromenorrhagia		narcism, narcissism,	النَّرجسيَّة
sciatica	النَّسْلُ (حرق النَّسَا)	tracheorrhagia	نزفٌ رغامِي	autophilia	
tissue	نسيج	omphalorrhagia	نزفٌ سرِّي	oozing	نَزْ
interstitium	نسيجٌ خلالي	odontorrhagia	نزفٌ السِّن	urethrostaxis	نَزُّ الإحليل الدَّموي
tela TA	نسيجة	phatnorrrhagia	نزفٌ سنخي	gastrostaxis	نَزُّ دُمويٍّ معدِّي
tissular	نسيجي	osteorrhagia	نزفٌ عظمي	ulorrhæa	نَزُّ اللَّثَّة
hist (o)-, histio-	نسيجي (سابقة)	bronchorrhagia	نزفٌ قصبي	exoserosis	نَزُّ مصلِّي
clon, clone	نسيلة	nephrorrhagia	نزفٌ كلوي	vampire	نَزَافَةٌ
clonal	نسيلي	ulemorhagia, ulorrhagia	نزفٌ اللَّثَّة	mental set	نزاع
amylum, starch	نشا	oophorrhagia	نزفٌ مبيضي	drainage	نَزْح
amylosis, amyloidosis	نشاء	cystorrhagia	نزفٌ المثانة	oligo-	نَزْر (سابقة)
activity	نشاط	proctorrhagia	نزفٌ مستقيمي	agony, stripping	نَزْع
radioactivity	النَّشَاطُ الإشعاعي	gastrorrhagia	نزفٌ معدِّي	enervation	نَزْعُ الأعصاب
ictus	نَشْبَةٌ	enterorrhagia	نزفٌ معوي	deoxygenation	نَزْعُ الأكْسِجين
odontotomy	نَشْرُ السِّن	colporrhagia	نزفٌ مهبلِي	detubation,	نَزْعُ الأنبوب
genesis	نشوء	phleborrhagia	نزفٌ وريدي	extubation	
hingogenesis	نشوءٌ حيوي	hemorrhagic	نزفي	embolctomy	نَزْعُ الصَّمَّة
amyloid	نَشَوَانِي	catarrh	نَزْلَةٌ	decannulation	نَزْعُ القَنَبَةِ
inhalant	نَشَوَق	otocatarrrh	نَزْلَةٌ أُذنيَّة	decarboxylation	نَزْعُ الكَرْبُوكْسِيل
amylaceous	نشوي	cystorrhea	نَزْلَةٌ مثانيَّة	demethylation	نَزْعُ الميثيل
amylo-	نشوي (سابقة)	grippe, influenza	نَزْلَةٌ وَاغْدَةٌ	dehydrogenation	نَزْعُ الهيدروجين
active	نَشِيط	catarrhal	نَزْلِي	trend	نَزْعَةٌ
semi-	نصف (سابقة)	bleeder	نَزُوف	bleeding, hemorrhage,	نزف
radius	نصفُ القطر	inmate	نَزِيل	haemorrhagia	
hemisphaerium [pl.	نِصْفُ الكُرَّة	amnesia	نساوة	-rhage, -rrhage, -	نزف (لاحقة)
hemisphaeria],	hemisphere,	amnesic, amnestic	نساوي	rrhagia	
hemispherium		gynecologic	نسائي	urethrorrhagia	نزفٌ الإحليل
sceminormal	نصفُ نظامي	gyneco-, gyn-	نسائي (سابقة)	othemorrhea,	نزفٌ أُذني
semipermeable	نصفُ نفوذ	gynecology	النِّسَائِيَّات	otorrhagia	
hemi-	نصفِي (سابقة)	ratio, rate, relation	نسبة	rhinorrhagia, epistaxis	نزفٌ أنفي
hemilateral	نصفِي جانبي	absenteism	نسبة التَّغَيَّب	pharyngorrhagia	نزفٌ بِلْعومي
hemizygous	نصفِي الرِّيجوت	nystain	نستين	posthemorrhage	نزفٌ ثانوي

spino-		microflora	نَبِيْتُ مِجْهَرِيّ	transaminase	ناقلة الأمين
spinobulbar	نخاعيّ بصلبيّ	output	نِتَاجُ	ناقلة الأمين الأسبرتية (أسات)	
spinocortical	نخاعيّ قشريّ	transpiration	نَحْج	SGOT (= ASAT)	
spinocerebellar	نخاعيّ مخيخيّ	nitrate	نترات	ناقلة الأمين الألاينية (ألات)	
myelin	نخاعين	nitrification	نترنة	SGPT (= ALAT)	
myelinated	نخاعيّ	nitrogenization	نَتْرَجَة	transpeptidase	ناقلة الببتيد
bran	نُخَالَة	nitrosification	نترزة	ناقلة الغلوكوزيل	
pityriasis	النُخَالِيَّة	nitro-	نتر و (سابقة)	glucosyltransferase	ناقلة الكربوكسيل
pituitary, hypophysis	النُخَامَى	nitrogen	نتروجين	carboxyltransferase	
النُخَامَى العَصَبِيَّة (الخلفيّة)		nitrogenous	نتروجينيّ	transketolase	ناقلة الكيتول
neurohypophysis		nitroglycerin	نتروغليسرين	methyltransferase	ناقلة المثيل
adenohypophysis	النُخَامَى الغَدِيَّة	nitrite	نتريت	convalescent	نَاقَة
hypophyseal, hypophysial, pituitary	نُخَامِيّ	epilation	نَقْف	mosquito	نَامُوس
hypophysis TA, pituitary	نُخَامِيَّة	fetid, septic	نَتْن	encanthis	نَامِيَّة مَوْقِيَّة
antehypophysis,	نُخَامِيَّة أَمَامِيَّة	fetor	نَتْن	nano-	نانو (سابقة) (١٠-٩)
antepituitary, anteropituitary		ozena	نَتْنُ الأنف	agonist, agonistic	نَاهِض، نَاهِضَة
neurohypophysis TA	نُخَامِيَّة عَصَبِيَّة	apophysis	نُتوء	episode	نَائِيَّة
adenohypophysis	نُخَامِيَّة غَدِيَّة	styloid process	النُتوء الإبريّ	retinal rods	نَبَابِيْتُ الشَّبَكِيَّة
decay, necrosis	نَحْر	philtrum TA	نُتْرَة	botanic, vegetal, vegetable	نَبَاتِيّ
steatonecrosis	نَحْرُ دهنيّ	efficacy	نَجَاعَة	vegetarian	نَبَاتِيّ الغدَاء
odontonecrosis	نَحْرُ السِّنّ	star	نَحْم	ultracentrifuge	نَبَاذَة
adiponecrosis	نَحْرُ الشَّحْم	star	نَحْمَة	alastrim	نَحْج
arterionecrosis	نَحْرُ شَرِيَانِيّ	astrocytoma	نَجْموم، ورمّ نجميّ	Oestrus	النَّثْرَة
arteriolonecrosis	نَحْرُ شَرِيَنِيّ	stellate	نَجْمِيّ	exhumation	نَبْشُ القبر
radionecrosis	نَحْرُ شعاعيّ	astro-	نَجْمِيّ (سابقة)	exhumation	نَبْشُ المَيِّت
osteonecrosis	نَحْرُ العظم	discharge	نَجِيح	pulse, pulsus	نَبْض
necro	نَحْرِيّ (سابقة)	asterion TA	نَجِيْمِيّ	pulsation	نَبْضَان
tingling	نَحْز	copper	نحاس	sphygmo-	نَبْضِيّ (سابقة)
sieving	نَحْل	lepto-	نَحيف (سابقة)	rod	نَبُوت
uraniscolalia	نَحِيف	epicardium	نَحَاب	disposable	نَبُود
moisture	نَدَاوَة	medulla TA	النُّخَاع	tubule, tubulus TA	نُبَيْب
cicatrice, cicatrix [pl. cicatrices], scar	نَدْبَة	m. spinalis TA	النُّخَاعُ الشُّوكِيّ	neurotubule	نُبَيْب عَصَبِيّ
cicatricial	نَدْبِيّ	m. oblongata	النُّخَاعُ المَسْتَطِيل (= البصلة)	tubular	نُبَيْبِيّ
ule-, ulo-	نَدْبِيّ (سابقة)	myelic, medullary, myeloid, rachial, rachidial, rachidian, spinal, spinalis	نُخَاعِيّ	tubuloracemose	نُبَيْبِيّ عَنُقُودِيّ
aptyalia, aptyalism	نَدْرَة اللَّعَاب	myelo-, myel-,	نخاعيّ (سابقة)	tubuloacinar	نُبَيْبِيّ عِنَبِيّ
alymphocytosis	نَدْرَة اللُّمَفَاوِيَّات			tubulosaccular	نُبَيْبِيّ كَيْسِيّ
				flora	نَبِيْتُ

pacemaker, pacer	ناظِمَة	eccrine	ناَتِج	styrax	المِيعَة
drowsy	ناَصَس	epilatory	ناَتِف	mechanical	مِكانِيكِي
erectile	ناَعِط	processus TA, process	ناَتِي	vomer TA	المِيعَة
hemophilia	ناَعور	apophysis TA, apophysary,	ناَتِيحِي	vomerine	مِيعِي
pseudohemophilia	ناَعورُ كاذِب	apophyscal, apophysial, apo-		vomeronasal	مِيعِي أَنْفِي
angiohemophilia	ناَعورُ وعائِي	physiary		vomerobasilar	مِيعِي قاعَدِي
hemophilic	ناَعورِي	efficacious	ناَجِع	inclination, obliquity	مِيل
penetrating	ناذ	gracile	ناجِل	buccoclination	مِيلُ شِدْقِي
fenestra TA, window	نافِذَة	regional	ناحِي	declination, inclination	مِيلان
detrusor TA	نافِصَة	regio TA, region	ناحِيَة	inclinatio pelvis TA	مِيلانُ الحوض
chill	نافِض	necrotizing	ناخِر	milli-	مِيلي (سابقة) (١٠ ^{-٣})
crena ani	النَّاق	valeriana	ناردين	myelin	مِيلين
bedsore, decubitus ulcer	ناقِبَة	deaminase	نازِعَة الأَمِين	myelinated	مِيلينِي
incomplete	ناقص	descendens TA, descending	نازِل	enamel, enamelum	مِيناء [أَسنان]
hypo-	ناقص (سابقة)	fistula [pl. fistulas or	ناسور	TA	
hyposensisitive	ناقصُ الإحساس	fistulae], syrinx		ameloblastoma,	مِيناوَم
hypoxic	ناقصُ التَّأكُج	sialosyrinx	ناسورُ لعابِي	adamantinoma	
hypoplastic	ناقصُ التَّنسُج	syringo-	ناسورِي (سابقة)	adamantine	مِينائِي
hypotonic	ناقصُ التَّوتُر	haptén	ناشِبَة	myosin	مِوزِين
hypochromic	ناقصُ الصِّباغ	outlier	ناشِز	myoglobin	مِيوغلوبِين
hypobaric	ناقصُ الضَّغَط	protuberance, protuberantia	ناشِرَة		
hypotensive	ناقصُ ضَغْطِ الدَّم	TA			
osteoclastic	ناقصُ العَظَم	active	ناشِط	cuspid, canine	النَّاب
odontoclast	ناقصَة السِّن	median, medianus TA	ناصِف	vegetation	نايَة
myeloplax, osteoclast,	ناقصَة العَظَم	mesion, median	ناصِفُ الجِسم	osteophyte	نايَة عَظْمِيَة
osteophage		plane		stylosteophyte	نايَة عَظْمِيَة إِبْرِيَة
chondroclast	ناقصَة الغَضروف	dorsomedian	ناصِفُ الظَّهَر	syndesmophyte	نايَة عَظْمِيَة رابِطِيَة
histoclastic	ناقصَة النُّسج	achromic	ناصل	chondrophyte	نايَة غَضروفِيَة
conductor, deferens,	ناقل	sinciput TA	ناصِيَة	centrifugal	نايذ
deferent, vector		mature	ناشِج	agger nasi	نايِرَة أَنْفِيَة
vector	ناقلُ الجِروم	spermaceti	ناطِفُ الحوت	pulsatile, pulsating,	نابض
chyliferous	ناقلُ الكيلوس	-stat	ناظِم (لاحقة)	throbbing	
seminiferous	ناقلُ المني	rheostat	ناظِمُ التَّيار	epiphyte	نابوَت بَرائِي
transferase	ناقلَة	thermostat	ناظِمُ الحِراة	canine	نايِي
acetyltransferase	ناقلَة الأسيتيل	adipostat	ناظِمُ الشَّحم	caniniform	نايِي الشَّكل
transacylase	ناقلَة الأسيل	appestat	ناظِمُ الشَّهِيَة	nataloin	ناتالوين
transaldolase	ناقلَة الألدول	cryostat	ناظِمُ القَر	product, resultant	ناَتِج
transamidinase	ناقلَة الأميدِين	chemostat	ناظِمُ كِيميائِي	by-product	ناَتِج ثانَوِي

hydrocephaly	مَوْءُ الرَّأْسِ الْمُسْتَمِّ	accoucheur	مَوْلِدْ	cardiodilator	مَوْسَعَةُ الْفَوَادِ
oxyhydrocephalus		-genic, -genous	مَوْلِدْ (سَابِقَة)	obsessive	مَوْسُوسْ
hydrometra	مَوْءُ الرَّجْمِ	zymogen	مَوْلِدْ الْإِنْزِيمِ	labelled	مَوْسُومْ
hydramnion,	مَوْءُ السَّلَى	prothrombinogen	مَوْلِدْ الْبِرُوْتِرُونِينِ	mucin	مَوْسِينْ
hydramnios		pellagragenic	مَوْلِدْ الْبَلْغَرَةِ	osseomucin,	مَوْسِينْ عَظْمِيّ
hydrothorax	مَوْءُ الصَّدْرِ	tolcrogen	مَوْلِدْ التَّحْمَلِ	osscomucoid	
hydrophallus	مَوْءُ الْقَضِيبِ	calorifacient,	مَوْلِدْ الْحَرَارَةِ	indicator	مَوْشَّرْ
hydronephrosis	مَوْءُ الْكَلْوَةِ	calorific, calorigenetic, calori-		prism	مَوْشُورْ
	مَوْءُ الْكَلْوَةِ الْقِيحِيّ	genic, thermogenic		prismoid	مَوْشُورَانِيّ
hydropyonephrosis		calorifacient,	مَوْلِدْ الْحَرُورِ	prismatic	مَوْشُورِيّ
nephrydrosis	مَوْءُ الْكُلْبَةِ	calorigenic		autoclave	مَوْصَلَةٌ
hydrarthrosis	مَوْءُ مَفْصِلِيّ	acidogenic	مَوْلِدْ الْحَمَضِ	communicans, conductive,	مَوْصَلْ
hydrophthalmia,	مَوْءُ الْمُقْلَةِ	asthmogenic	مَوْلِدْ الرُّبُو	conductor	
hydrophthalmus,		rheumatogenic	مَوْلِدْ الرُّوماتِيْزِمِ	junction, junctura TA [pl.	مَوْصِلْ
hydrophthalmus		carbohydrogenic	مَوْلِدْ السُّكَّرِيَّاتِ	juncturae]	
predisposing	مَوْهَبْ	toxogen, toxicogenic,	مَوْلِدْ السُّمِّ	synarthrosis	مَوْصِلْ لَيْفِيّ
competent	مَوْهَلْ	toxigenic		conductivity	مَوْصِلِيَّة
immunocompetent	مَوْهَلْ مَنَاعِيَّ	opsonogen	مَوْلِدْ الطَّاهِيَةِ	inscription	مَوْصُوفَات
attenuated	مَوْهَنْ	calcific	مَوْلِدْ الْكِلْسِ	indicated	مَوْصًى بِاشْتِغَالِهِ
microwave	مَوْجَة	calcific	مَوْلِدْ كِلْسِيّ	locus TA [pl. loci], location,	مَوْضِعْ
aquila	مَوْيَه	ketogenic	مَوْلِدْ الْكِتُونِ	situs, site	
apron	مَوْيَزْرْ	vaccinogenous	مَوْلِدْ اللِّقَاحِ	topo-	مَوْضِعْ (سَابِقَة)
metabolite	مَوْيَضَّة، مُسْتَقْلَبْ	pyrogen	مَوْلِدْ لِلْحُمَى	locator	مَوْضَعَة
laevo-, levo-	مَوْيَاسِرْ	chromogen	مَوْلِدْ اللَّوْنِ	local, topical	مَوْضِعِيّ
myelin	مَوْيَالِينْ	hyalinogen	مَوْلِدْ الْهَيَالِينِ	objective	مَوْضُوعِيّ
meta-	مَوْيَا (سَابِقَة كِيمِيَائِيَّة)	alkylating	مَوْلِكِلْ	habitat	مَوْطِنْ
methanol	مَوْيَانُولْ	algesic, algesiogenic, algetic,	مَوْلِمْ	endemic	مَوْطُونَة (مِنْطَقَة)
monad	مَوْيَحَادْ	algogenic, dolorosa		employee	مَوْظَلْفْ
domain, field	مَوْيَذَانْ	molar	مَوْيَلِيّ	canthus	مَوْيَقْ
resolution	مَوْيَزْ	adipocere	مَوْيَمْ	interim, provisional, timer	مَوْيَقْتْ
collimator	مَوْيَزَاءْ	prostitute	مَوْيَمْسْ	agrypnod, agrypnotic	مَوْيَقْظْ
gutter	مَوْيَزَابْ	feminine	مَوْيَنَّثْ	station, attitude	مَوْيَقْفْ
semicanalis TA. groove	مَوْيَزَابَة	acuminate, fastigatum	مَوْيَنَّفْ	cantho-	مَوْيَقِيّ (سَابِقَة)
balance, scale	مَوْيَزَانْ	hydrops	مَوْءُ	oxygenated	مَوْكُتَسَجْ
facilitator, facilitatory	مَوْيَسِّرْ	hydr-, hydro-	مَوْءُ (سَابِقَة)	oxygenating	مَوْكُتَسِجْ
laevo-, levo-	مَوْيَسِّرْ (سَابِقَة)	hydropericardium	مَوْءُ التَّأْمُورِ	oxidoreductase	مَوْكْسِلَةٌ مَرْجَعَة
label, tag	مَوْيَسِمْ	hydremia	مَوْءُ الدَّمِ	mol	مَوْيَلْ
		hydrocephalus,	مَوْءُ الرَّأْسِ	introitus TA	مَوْيَلِجْ

gonadotrophic, gonadotropic	مواشير	skill	مهارة
vagotropic	موجّه للمبهم	cathode	مَهْبِط
sympathicotropic	موجّه للودّي	cathodal, cathodic	مهبطي
-tropic, - tropin	موجهة (لاحقة)	vagina TA	مهبل
somatotropin	موجهة جسدية	vaginal	مهبلي
	موجهة الغدد التناسلية	colpo-, colp-, elyto-,	مهبلي (سابقة)
gonadotrophin, gonadotropin		coleo-	
	موجهة قشر الكظر	vaginoabdominal	مهبلي بطني
adrenocorticotropin		vaginolabial	مهبلي شفري
corticotropin	موجهة قشرية	vaginoperitoneal	مهبلي صفاقي
present	موجود	vaginoperineal	مهبلي عجانّي
findings	موجودات	vaginovulvar	مهبلي فرجي
monomer	مَوْحُود	vaginovesical	مهبلي مثاني
monomeric	موحودي	vibratory	مهتز
occiput	مَوْخَرُ الرَّاسِ	crib	مَهْد
estrogen	مودق	ciliated	مهدّب
achondroplastic	مودون	threatened	مهدّد
noxious	مؤذ	sedative, tranquilizer	مُهْدئ
edemagen, edematous	مُؤذَم	hysterical	مهروع
allergenic	مُؤرّج	vibrometer	مهاز
resource	مُورِد	albinism, albinismus,	مَهَق
morphinism	مورفينية	albinoidism, albinoism	
agrypnod, agrypnotic	مُورّق	hallucinogen	مهلّس
insomniac, insomnic	مُورّق	hallucinogen	مهلّوس
Moraxella	الموركسيلة	calcar, spur, ergot	يهماز
tumefacient	مورم	calcarine	مهمازي
inherited	موروث	occupational, professional	مهني
institution	مؤسسة	maniac, manic, maniacal	مهووس
dilatator, dilator TA,	مُوسّع	megalomaniac	مهووسٌ بالعظمة
expander, bougie		irritant	مهيج
bronchectasic	موسّع القصبات	counterirritant	مهيج مضاد
bonchodilator	موسّع قصبي	cri du chat	المواء (متلازمة)
vasodilator	مُوسّع للأوعية	gangrene, thanatosis	موات
mydriatic	موسّع للحدقة	gangrenous	مواتي
bronchodilator	مُوسّع للقصبات	roughage	مواد سلّوزية
cereolus	مُوسّع مُشرب بالدواء	chemicals	مواد كيميائية
vasodilator	موسّع وعائي	synergistic	مؤازر
dilatator	موسعة	equilibration	مُوازنة
prismata	مواشير		
compatible	موافق		
consent	مُوافقة		
bestiality	مواقعة البهائم		
contraindications	موانع الاستعمال		
death	موت		
exitus	الموت		
apoptosis	المَوْتُ الخَلَوِيّ المبرمج		
tonic	موتّر		
myotatic	موتّر العضل		
venopressor	موتّر وريدي		
vasopressor	موتّر وعائي		
tensor	موتّرة		
conference	مؤتمر		
necro-, thanato-	موتي (سابقة)		
prostate,	الموتة، البروستاتة		
prostata TA			
pharmacodynamic	موتّر دوائياً		
certifiable	موثّق		
confidence	مُوثَوقِيّة		
prostatic	موثي		
positive	موجب		
wave	موجة		
-tropic, - tropin	موجه (سابقة)		
somatotropic	موجه جسدّي		
	موجه قشر الكظر		
adrenocorticotropic			
corticotropic	موجه قشري		
adrenotropic	موجه الكظر		
	موجه لب الكظر		
adrenomedullotropic			
viscerotropic	موجه للأحشاء		
	موجه للجهاز المستقل		
autonomotropic			
cytotropic	موجه للخلايا		
thyrotropic	موجه للغدة		
neurotropic	موجه للعصب		
	موجه للغدد التناسلية		

flea-borne	منقول بالبرغوث	contraception	منع الحمل	gonioscope	مِنْظَارُ الزَّاوِيَةِ
tick-borne	منقول بالقراد	resucitator	منعاش	sigmoidoscope	منظار السَّيْنِيّ
water-borne	منقول بالماء	choana	منمر	retinoscope,	منظار الشَّبَكِيَّة
venereal	مَنْقُولٌ جِنْسِيًّا	choana TA	مَنْعَر (قَمْعُ الْأَنْفَع)	skiascope	
shoulder	منكب	discrete	مُنْعَزِل	anoscope	منظار الشَّرَج
omo-	منكبيّ (سابقة)	analeptic	مُنْعَش	peritoneoscope	منظار الصَّفَاق
somatotrophic	منمّ جسديّ	refresher	مُنْعِش	negatoscope,	منظار الصُّور الشعاعيّة
somatotrophic	منميّ الجسد	circumflex, circumflexus	مُنْعِطَف	viexing box	
-trophic, trophin	المنمّية (لاحقة)	reflected	مُنْعَكِس	spectroscope	منظار الطَّيْف
curriculum	مِنْهَاجٌ دِرَاسِيّ	reflex	مُنْعَكَس	ophthalmoscope	منظار العين
discipline	مَنْهَجٌ دِرَاسِيّ	vasoreflex	مُنْعَكَسٌ وَعَائِيّ	antroscope	منظار الغار
systematic	منهجيّ	hemophilic	منعور	funduscope	مِنْظَارُ القَاع
spermatoïd	مَنْوَأِيّ	intussusceptum	المنغلف	funduscope,	منظار قاع العين
mannose	منوز	manganese	منغنيز	ophthalmofundoscope	
thymus-dependent	منوطٌ بالتوتة	mongolism	مُنْغُولِيَّة	bronchoscope	منظار القصبات
dormifacient, hypnogenetic,	مُنَوِّم	insufflator	مِنْخَاخ	resectoscope	منظار القطع
hypnogenic, hypnogenous, som-		respirator	مِنْخَاس	colonoscope	منظار القولون
nifacient, somniferous, sopori-		patent	منفتح		وِنْظَارُ كَشْفِ السَّيَادَةِ الْعَيْنِيَّةِ
ferous, soporific		expectorant	منفث	manoptoscope	
nucleated	مُنَوَّى	explosive	منفجر	nephroscope	مِنْظَارُ الكُلَيْةِ
seminal, spermatic	منويّ	rennet	منفحة	cystoscope	منظار المثانة
spermo-, spermat	منويّ (سابقة)	repellent	منفرّ	stereoscope	منظار مُجَسِّم
semen, sperm	منيّ	culicifuge	مُنْفَرِّ البعوض	esophagoscope	منظار المريء
zoospermia	منيّ حيّ النطاف	holocrine	مُنْفَرِّة	proctoscope,	منظار المستقيم
hemospermia	منيّ مدسّى	vesicant, blistering	منفطّ	rectoscope	
mannitol	مَنْنِيْتُول	passive	منفعل	gastroscope	منظار المعدة
zonula	منطقة	beak, rostrum TA	منقار	colposcope,	منظار المهبل
immune	مَنْعِيّ	rostralis	مِنْقَارِيّ	vaginoscope	
hypnotist	مُنِيْم	rostriform	مِنْقَارِيّ الشَّكْل	salpingoscope	منظار النُّبَيْر
cassava	منيهوت	bur, trephine	منقب	appearance, aspect	مَنْظَر
seminoma, spermocytoma	مننوم	electrotrephine	مَنْقَبٌ كَهْرَبِيّ	mitralization	منظر تاجي
thalamus TA	المهاد	punctate	منقطّ	abstergent, detergent	مُنْظَف
metathalamus TA	المهاد التّالي	interrupted	منقطع	organizer	مُنْظِم
thalamic	مهاديّ	retroverted	منقلب للخلف	osmoregulator	مُنْظِمُ التَّنَاضُج
thalamomamillary	مهاديّ حلميّ	compromised	مَنْقُوص	organization	مُنْظَمَة
thalamotegmental	مهاديّ سقيفيّ		مَنْقُوصُ المَنَاعَة	World	مُنْظَمَة الصِّحَّةِ الْعَالَمِيَّةِ
thalamolenticular	مهاديّ عديسيّ	immunocompromised		Health Organization (W.H.O.)	
thalamocortical	مهاديّ قشريّ	concoction	منقوع	array	مَنْظُومَة

activator	مُنشِط	مُنْتَقِي للْقَلْب (مُنْتَقِي للْقَلْب)	premunition	مناعة مصاحبة
Schistosoma	المنشقة	cardioselective	immune, immunologic,	مُناعِي
inhaler, inhalator	مِنْشَقَة	byproduct	immunological	
prism	مَنْشُور	menthol	immunology	المناعِيات
erythrogenic	مُنشئُ الحمر	homosexual	incompatible	مُنافِر
tripod	مِنْصَب	falx TA [pl. falces]	discussion	مُناقِفة
pigmented	مُنصِغ	falciform	dream	مَنام
mediastinum TA	مُنصف	carver	oneiric, oniric	مَنامي
mediastinal	منصفي	thyrotropic	antagonism, antergia,	مُناهضة
table	منضدة	clivus TA, slope	antergy	
monitor	منظر	invert	antagonist, antagonistic,	مُناهضة
spermatogenic,	منطَف	impacted	antergic	
spermatogenous		curve	maneuver	مناورة
zona TA [pl. zonae], zone	مِنْطَقَة	naris, nostril, nares TA	specific	مُناوِع
district	مِنْطَقَة صِحِيَة	honycombed	مُناوِع للزُّمَرَة، خاصُّ بزمرة معينة	
rational	مِنْطَقِي	sieve, screen	group-specific	مُناوِع للثَّوَع، خاصُّ بِنوعٍ دون غيره
zonal	مِنْطَقِي	atelectatic	species-specific	
speculum [pl. specula], scope	مِنْظار	cicatrizant	specificity	مناوِعة
-scope	منظار (لاحقة)	mendelian	stimulator	مُنبِّهَة
urethroscope	مِنْظارُ الإِحليل	thoracopagus	centrifuge	مُنبِّدَة فائقة
auriscope, otoscope	مِنْظارُ الأذن	napkin	ultracentrifuge	منبسَّط جزئياً
fibroscope	مِنْظارُ الألياف الرُّجاجِيَة	premonitory	semisupine	مُنطِيع
enteroscope	مِنْظارُ الأَمعاء	drain	procumbent	مُنَبِّه
nasoscope,	مِنْظارُ الأنف	domiciliary	stimulant, stimulus [pl. stimuli]	مُنَبِّه المَناعَة
rhinoscope		salt-free	immunostimulant	مُنَبِّد
laparoscope	مِنْظارُ البَطن	index	heterotopic, ectopic	مُنْتِج
ventriculoscope	مِنْظارُ البَطينات	histogram	productive	مُنْتِج الكالسيوم
pharyngoscope	مِنْظارُ البَلعوم	histiocyte, histocyte	calcigerous	مُنْتِج للذُّكُور
fluoroscope	مِنْظارُ التَّألق	texture	androgenous	المنترَة
agglutinoscope	مِنْظارُ التَّراصُّن	Mansonina	Nitrosomonas	منترَة
laparoscope,	مِنْظارُ جوفِ البطن	origin	nitrifying	المنترَة
peritoneoscope		-gen, -genic,	Nitrobacter	المنترَة
lithoscope	مِنْظارُ الحِصاة	-genous	Nitrosococcus	المنترَة
laryngoscope	مِنْظارُ الحَنجَرَة	kinetoplast	germinative, germinal	مُنْتِش
منظارُ الحَنجَرَة المَسخَن		blepharoplast	middle	مُنْتَصِف
thermolaryngoscope		vaccinogen	expectant	مُنْتَظَرَة الوِلادَة
endoscope	مِنْظارٌ داخِلِي	saw	regular	مُنْتَظَم
oscilloscope	مِنْظارُ الدَّلْبَذْبَة	serrated, serratus		

hypochondriac	مَمْرُوق	vaccinator	مَلَقَّحَة	dragee	مُلَبَّسَة
mixed	مَمْرُوج	forceps TA	مِلَقَط	Lactobacillaceae	المُلَبَّنَات
tongs	مَمْسَاك	Ancylostoma,	المَلَقَّوَة	Lactobacillus	المُلَبَّنَة
holder	مِمْسَاك	Ankylostoma		lactobacillus	مُلَبَّنَة
Nematoda	المَمْسُودَات	faculty	مَلَكَة	malt	مَلَت
perten ossis	مِمْسَطُ عَظْمِ العَانَة	taedium	مَلَل	maltase	مَلَنَاز
pubis		feature	مَلَمَح [ج: قَسَمَات، مَلَامِج]	ambiguous	مَلْتَبِس
leptomonas	مَسْجُوقَة	burner	مَلْهَب	conjunctiva	الْمَلْتَحْمَة
pipet, pipette	مَمَصَّ	contaminant	مُلَوِّث	conjunctival	مُلْتَحِمِي
cytopipette	مِمَصَّ خَلَوِي	spatula	مَلُوق	congress	مُلْتَقَى
micropipet	مِمَصَّ صَغْرِي	stain, dye	مُلَوْن	spirochetal	مُلْتَوِي
ultramicropipet	مِمَصَّ مَسْتَدَق	lipochrome	مُلَوْنُ الشَّحْم	maltose	مَلْتُوز
micropipet	مِمَصَّ مَكْرُوي	gram-stain	مُلَوْنُ غَرَام	Spirochaetaceae	الْمَلْتَوِيَات
paramagnetic	مَمْغْطَس	counterstain	مُلَوْنُ مَبَايِن	Spirochaeta	الْمَلْتَوِيَة
colicky	مَمْغُوص	spiral	مَلَوِي	spirochete	مُلْتَوِيَة
measurable	مُمَكِّنُ الْقِيَاس	adapter, adaptor	مُلْتِم	cupped	مَلْجَف
medicable	مُمَكِّنُ الْمَعَالِجَة	molluscum	مَلِيس	halophilic	مَلِج
kingdom	مَمْلَكَة	Melissa	مَلِيسَا	sal, salt	مَلَح
immune	مُمَنَّع	molluscum	مَلِيسَاء	nitre	مَلَحُ الْبَارُود
contraindicated	مَمْنُوعُ الْاِسْتِغْمَال	stillborn	مَلِيس	adnexa, annexa	مُلْتَحَقَات
fatal, lethal, mortal	مُتَبِّت	cementicle	مُلَيْطَة	adnexorganogenic	مُلْتَحَقَاتِي الْمَنْشَأ
characteristic	مُمَيِّز	aperient, laxative, demulcent	مَلِين	jugum TA [pl. juga]	مَلْحَم
characteristic	مُمَيِّزَة	homologous, homologue	مَمَائِل	saline	مَلْحِي
liquefacient, colliquative	مَمِيع	practitioner	مُمَارِس	physiological	الْمَلْحِي الْفِيزِيُولُوجِي
deflection	مَمِيل	practice	مُمَارَسَة	saline	
binovular, biovular	مِنْ بِيضَتَيْن	slant	مَمَال	abstract	مُلَخَّص
AA, aa, ana	مِنْ كُلِّ	adsorbent	مُمْتَرِّ	conglutinin	مَلْزَبَة
zoonotic	مِنْ مَصْدَرٍ حَيَوَانِي	immunosorbent	مُمْتَرِّ مَنَاعِي	upshot	مَلْصُ عُلُوي
culture media	مَنَابِت	methyiated	مَمْتَل	palliative	مُلَطِّف
micromanipulator	مُنَابِلٌ صَغْرِي	proprietary	مَمْتَلِك	spoon	مَلْعَقَة
manipulation	مَنَابِلَة	seborrhoeic, seborrhoic	مَمْتُوث	tablespoon	مَلْعَقَة حَسَاء
climatic	مُنَاخ	encapsulated, encapsuled	مُمَحْفَظ	teaspoon	مَلْعَقَة شَاي
microclimate	مُنَاخٌ صَغْرِي	extensor	مَمْدَد	amalgam	مُلْغَم
transport	مَنَادِلَة	passage	مَمَر	quinary amalgam	مُلْغَمٌ خُمَايِي
correspondence	مَنَاسِبَة	pathogen, pathogenic	مُمَرِّض	file, coil	مَلَف
immunity	مَنَاعَة	enteropathogen	مُمَرِّضٌ لِلْأَمْعَاء	convoluted	مَلَفَّف
autoimmunity	مَنَاعَة دَاتِيَة	nurse	مُمَرِّضَة	clamp	مِلْقَاط
panimmunity	مَنَاعَة شَامِلَة	bilious	مَمْرُور	vaccinator	مَلَقَّح

lipogenic, adipogenous	مكلور	مكافئ
thrombopoietic	مكالم	مكان (سابقة)
neurogenic	المكنسية	مكية
osteogen,	مكتنع	مكبرت
osteogenetic	مكواة	مكبوب
glucogenic	مكواة قريّة	مكبوب جزئيًا
lymphopoietic	مكواة كهربائية	مكتسب
fibromatogenic	المكوّجة	مكتسب التنسج
granulocytopoietic	مكورات	مكتنيز
spermatopoietic	gonococci	مكتنف
hormonogenic	diplococci	مكثاف البول
oncogenic	enterococci	مكتنفة
erythropoietin	coccus	مكتور
Micrococcus	gonococcus	مكتوري
micrococcus	pneumococcus	مكداس الدّم
encysted	meningococcus	مكداس صغري
filling	staphylococcus [pl. staphylococci]	مكداس الصفائح
sheet	diplococcus [pl. diplococci]	مكدّس
appropriateness,	enterococcus	مكدّوس
convenience, coadaptation	bispherical	مكرّر الجريمة
observation	lens	مكرو-ثانية
malarial	coccal	مكرو-وحدة
malaria, paludism	camphorated	مكروorganism
cardiopaldism	conglomerate	ميكروبي
confinement	component, ingredient	ميكروبي
Malassezia	-genic, -genous, -gen	مكروغرام
cementum TA, cement	organogenetic	مكرومتر (مكرون)
cementoma	ovigenetic, ovigenic,	micrometer
boxing	ovigenous	مكّرز
features	lithogenous	مكّرم
melanosis	erythropoietic	مكّساج
melanemia	cytogenic	مكشاف الحديد
melanoma	hemapoietic,	مكشاف عمى الألوان
melanoblastosis	hemopoietic	spectrocolorimeter
melanotic	lipogenetic,	curet, curette
melano-		cubic
melanemia		cuboid
melanin		Sparganum
		calorimeter

galvanometer	مقياسُ غلفانيّ	مقياسُ دَوَائِمِ السَّن	absorptiometer	مقياسُ الامتصاص
prognathometer	مقياسُ القَم	parodontometer	refractometer	مقياسُ الانكسار
venturimeter	مقياسُ فتوري	oscillometer	ohmmeter	مقياسُ الأوم
voltmeter	مقياسُ الفولط	osmometer	optimeter,	مقياسُ البصر
voltammeter	مقياسُ الفولط والأمبير	hysterometer	optometer	
alkalimeter	مقياسُ القلوية	hygrometer	oximeter	مقياسُ التأكسج
dynamometer	مقياسُ القوة العضلية	leptoscope	fluorometer	مقياسُ التألق
	مقياسُ قوّة المخاض	butyrometer		مقياسُ التألق الطيفي
tocodynamometer, tocometer		compimeter,	spectrofluorimeter	
calcimeter	مقياسُ الكالسيوم	diopsimeter	algometer	مقياسُ التألم
calorimeter	مقياسُ الكالوري	tachymeter	accomodometer	مقياسُ التكيف
potentiometer	مقياسُ الكامن	planimeter	adaptometer	مقياسُ التلاؤم
alcoholometer	مقياسُ الكحول	saccharimeter	osmometer	مقياسُ التناضح
nephelometer	مقياسُ الكدر	audiometer	respirometer	مقياسُ التنفس
chloridimeter	مقياسُ الكلوريد	rachimeter		مقياسُ التنفس القصبي
viscometer,	مقياسُ اللزوجة	adipometer	bonchospirimeter	
viscosimeter		intensimeter	tonometer	مقياسُ التوتر
	مقياسُ اللزوجة الميكروية	arteriometer	tensiometer	مقياسُ التوتر السطحي
microviscosimeter		radiometer	pachymeter	مقياسُ القِصن
tactometer	مقياسُ اللمس	olfactometer	dosimeter	مقياسُ الجرعة الشعاعية
colorimeter	مقياسُ اللون	inspirometer	flowmeter,	مقياسُ الجريان
hydrometer	مقياسُ الماء	sonometer	rotameter	
perimeter	مقياسُ مجال البصر	manometer	uroflometer,	مقياسُ جريان البول
micrometer	مقياسُ مجهري	barometer	uroflowmeter	
elastometer	مقياسُ المرونة		craniometer	مقياسُ الجمجمة
arthrometer	مقياسُ المفصل	sphygmomanometer	sonometer	مقياسُ حدة السمع
vaginometer	مقياسُ المهبل		pupillometer	مقياسُ الحدقة
spirometer	مقياسُ النفس	ophthalmodynamometer	thermometer	مقياسُ الحرارة
psychrometer	مقياسُ نفسيّ	tenonometer		المقياسُ الحراريّ للجريان
halometer	مقياسُ الهالة		thermostromuhr	
	مقياسُ الهيموغلوبين	phlebomanometer	esthesiometer	مقياسُ الحسّ
hemoglobinometer		photometer		مقياسُ حسّ الحرارة
odynometer	مقياسُ الوجد		thermesthesiometer	
pyogenic, suppurative	مقيّح	spectrophotometer	pelvimeter	مقياسُ الحوض
catabolin, catabolite	مقيضة	spectrometer	strabismometer,	مقياسُ الحول
resident	مقيم	turbidimeter	strabometer	
emetic	مقيّئ	ophthalmometer		مقياسُ الخضاب
control	مكافحة	gasometer	hemoglobinometer	

cradle	مَقْفَص	prefrontal	مَقْدَمُ الجَبْهِيّ	calciprivic	مفقّد الكلس
leptocephaly	مَقْقُ الرَّأْس	proencephalon	مَقْدَمُ الدِّمَاغ	hemiplegic	مفلوج
alkaligenous, alkalogenic	مَقْلِي	primates	المَقْدَمَات	concept, conception	مَفْهُوم
eyeball	مَقْلَة	preleukemia	مَقْدَمَةُ الِابْيَضَاض	virulent	مَقْوَع
defervescent	مُقْلِعٌ لِلْحَمَى	preeclampsia	مَقْدَمَةُ الِارْتِمَاج	overflow	مفيض
labile	مُقْتَل	preanesthesia,	مَقْدَمَةُ التَّسْبِيح	contra-	مقابل (سابقة)
inverted	مُقْلُوب	premedication		matching	مُقَابِلَة
alkaligenous, alkalizer,	مُقْلُون	precirrhosis	مَقْدَمَةُ التَّشْمُع	anticodon	مُقَابِلَةُ الرَّامِزَة
alkalogenic		precancerous	مَقْدَمَةُ السَّرَطَان	anticathode	مُقَابِلَةُ المِهْبَط
oculo-	مُقْلِيّ	prediabetes	مَقْدَمَةُ السُّكْرَى	heterosexuality	مُقَارَبَةُ الجِنْسِ المَعَايِر
Alcaligenes fecalis	المَقْلِيَّةُ البرَازِيَّة	site	مَقَرّ	comparator	مُقَارِن
pediculous	مُقْمَل	adducent, adductor	مُقَرَّب	comparator	مُقَارِنَة
hood	مَقْنَعَة	ulcerogenic	مَقْرَح	caliber	مَقَاس
anorectic, anorectic, anorexic,	مُقْهِم	punch	مَقْرَضَة	drug-resistant	مقاوم الدَّواء
anorexiant, anorexigenic		drumstick	مَقْرَعَةُ الطُّبْل	radioresistant	مقاوم للأشعّة
tonic	مَقْو	confluence, confluent	مَقْرَن	thermoresistant	مقاوم للحرارة
hematitic	مَقْو دَمَوِيّ	ulcerous	مَقْرُوح	resistance	مَقَاوِمَة
neurotonic	مَقْو عَصَبِيّ	cistron	مَقْرُون	radioresistance	مَقَاوِمَة الأشعّة
stomachic	مَقْو مَجِدِيّ	cis	مَقْرُون (كِيْمِيَاء)	thermistor	مقاومة حراريّة
arcate, arcuate	مَقْوَس	ankylosed	مَقْسُوط	seroresistance	مَقَاوِمَة مَصْلِيَّة
Toxoplasma	المَقْوَسَة	scaler	مَقْشَرَة	assay	مُقَابِلَة
theorem	مَقُولَة	expectorant, productive	مَقْشَع	bio-assay	مُقَابِلَة حَيَوِيَّة
orthoptist	مَقْوَمُ البَصَر	scissors	مَقْصَن	immunoassay	مُقَابِلَة مَنَاعِيَّة
orthopist	مَقْوَمُ الحَوَل	guillotine	مَقْصَلَة		مُقَابِلَة مَنَاعِيَّة تَأَلُّفِيَّة
orthophonist (speech	مَقْوَمُ النُّطْق	distiller	مَقْطَار	fluoroimmunoassay	
therapist)		glabella TA	مَقْطَب		مُقَابِلَة مَنَاعِيَّة شَعَاعِيَّة
cardioverter	مَقْوَمُ نَظْمِ القَلْب	section, sectio TA	مَقْطَع	radioimmunoassay	
orthosis, orthosis	مَقْوَمَة	microsection	مَقْطَع مِجْهَرِيّ	clutch, handpiece	مِقْبَض
rectifier	مَقْوَمَة	breech	مِقْعَد	constrictive	مِقْبَض
cardiotonic	مُقَوِّي القَلْب	invalid	مِقْعَد	mitotic	مِقْبَضُ الحَدَقَة
gauge, measure, meter	مِقْيَاس	concave	مِقْعَر	acceptability	مَقْبُولِيَّة
-meter	مِقْيَاس (لَا حَقَة)	koilo-	مِقْعَر (سَابِقَة)	teleceptor	مِقْتَبَل بَعَادِيّ
polarimeter	مِقْيَاسُ الاسْتِقْطَاب	biconcave	مِقْعَرُ الوَجْهِيْن	conjugate	مِقْتَرَن
phonometer	مِقْيَاسُ الأصَوَات	concavoconvex	مِقْعَرَة مَحْدَبَة	intercadent	مِقْصَحَم
albuminimeter	مِقْيَاسُ الألبومِين	concavoconcave	مِقْعَرَة الوَجْهِيْن	ability, capability	مِقْدِرَة
dolorimeter	مِقْيَاسُ الألم	(biconcave)		pre-, prae-	مَقْدَم (سَابِقَة)
ammeter,	مِقْيَاسُ الأمْبِير	arrector, erector TA	مِقْف	aula	مَقْدَمُ البُطْنِ الثَّالِث
amperemeter		arrectores	مِقْفَات	prepyloric	مَقْدَمُ البَوَاط

hypersensitive	مفرط الحسّ	gastroileostomy	مفاغرة معدية معوية	مفاغرة القناة الكبدية بالاثنا عشر	hepaticoduodenostomy
hyperthyroid	مفرط الدرقية	gastroenterostomy	مفاغرة معوية	مفاغرة القولون بالقولون	colocolostomy
hyperbaric	مفرط الضغط	entero-anastomosis	مفاغرة معوية	مفاغرة القولون باللفائف	ileotransverse c.
hypertensive	مفرط ضغط الدم	enterocolostomy	مفاغرة معوية مرارية	مفاغرة اللفائف بالأعور	ileocecostomy
evacuant, excretory	مفرغ	enterocholecystostomy	مفاغرة وريدية	مفاغرة اللفائف بالسني	ileosigmoidostomy
excreta	مفرغات	venovenostomy	مفاغرة وريدية	مفاغرة اللفائف بالقولون	ileocolostomy
postulate	مفروضة	phlebophlebostomy	مفتاح	مفاغرة اللفائف بالمستعرض	ileotransversostomy
trans-	مفروق (سابقة)	key	مفتت	مفاغرة اللفائف بالمستقيم	ilcoproctostomy (ilcorectostomy)
cistron	مفرون	comminuted	مفتت الحصى	مفاغرة لفاغية لفاغية	ileoileostomy
phosphorated	مفسفر	lithotrite	مفتت الرأس	مفاغرة مثانية سينية	vesicosigmoidostomy
phlebotome	مفصد	basiotribe	مفتت العظام	مفاغرة المرارة بالاثنا عشر	cholecystoduodenostomy
lobate, lobulated	مفصص	osteophore	مفتت القحف	مفاغرة المرارة بالصائم	cholecystojejunostomy
polymorphonuclear	مفصصة النوى	cranioclast	مفتتة	مفاغرة المرارة باللفائف	cholecysto-ileostomy
arteculatio TA, joint,	مفصل	apocrine	مفتتة	مفاغرة المرارة بالمعدة	cholecystogastrostomy
aharthrosis, syntaxis, articula-		facitious	مفتتة	مفاغرة المرارة بالمعى	cholecystoenterostomy
tion, abarticulation, articulatio		open	مفتوح	مفاغرة مريئة صائمية	esophagojejunostomy
TA, articulus		vacuolated	مفتجى	مفاغرة معدية اثنا عشرية	gastrodoudenostomy
ginglymus TA, hinge	مفصل رزّي	vacuome	مفتجى	مفاغرة معدية اثنا عشرية معوية	gastroduodenoenterostomy
joint		scanner	مفتراس	مفاغرة معدية صائمية	gastrojejunostomy
diarthrosis, junctura	مفصل ذليلي	scintiscanner	مفتراس ومضاني	مفاغرة معدية لفاغية	
synovialis		azygous, azygos, impar TA	مفرد		
coarticulation,	مفصل ليفي	secretor, secretory	مفرز		
articulatio fibrosa TA		endosecretory	مفرز داخلي		
articulator	مفصلة	choleric	مفرز الصفراء		
arthral, articular	مفصلي	sudoriparous	مفرز المرق		
arthr (o)-	مفصلي (سابقة)	hyper-	مفرط (سابقة)		
arthropod	مفصلي الأرجل	hyperimmune	مفرط التمنيع		
arthrifluent	مفصلي الإمداد	hyperosmotic	مفرط التناضح		
Arthropoda	المفصليات	hyperplastic	مفرط التنسج		
enucleated	مفصوع	hypertonic	مفرط التوتر		
schizophreniac	مفصوم	hyperacute, superacute	مفرط الحدة		
favorable	مفضل	hyperpyrexial,	مفرط الحرارة		
Mycoplasma	المفطورة	hyperthermal			
mycoplasma	مفطورة	hyperkinetic	مفرط الحراك		
activator	مفعّل				
amnesic	مفقّد الذاكرة				
anorectic, anoretic,	مفقّد الشهية				
anorexic, anorexiant, anorexigenic					

مفاغرة بنكرياسية معدية	intestinal colic	مغص معوي	sling, suspensory	معلقة
pancreaticogastrostomy	colicky	مغص	parameter	معلم
pancreatico- مفاغرة بنكرياسية معوية	cecal	مغلق النهاية	parametric	معلمي
enterostomy, pancreato-enter-	intussusciens	المغلول فيه	laboratory	معمل
ostomy	decoctum	مغلي	institute	معهد
مفاغرة حالبية حويضية	vaginate	مغمّد	compensator	مغواض
ureteroneopylostomy	Coleoptera	مغمّداً الأجنحة	deficient	مُعوز
مفاغرة حالبية سينية	magnet	مغناطيس	anoxic	معوز الأكسجين
ureterosigmoidostomy	electromagnet	مغناطيس كهربائي	handicapped	مُعوق، مُعَوّق
مفاغرة حالبية قولونية	magnetic	مغناطيسي	enteral, enteric, intestinal	معوي
ureterocolostomy	magnetism	المغناطيسية	entero-	معوي (سابقة)
مفاغرة حالبية لفائفية	magnesium	مغنيزيوم	intestine, intestinum TA, gut	معى
ureteroileostomy	magnetization	مغنطة	foregut	معى أمامي
مفاغرة حالبية مثانية	mongoloid	مغولي الشكل	archenteron	معى بدائي
ureterocystoneostomy, uretero-	mongolism	المغولية	hindgut	معى خلفي
cystostomy, ureteroneocystost-	paradox	مفارقة	tailgut	معى ذنبي
omy, ureterovesicostomy	reactor	مفاعل	midgut	معى متوسط
مفاغرة حالبية مستقيمة	anastomosis	مفاغرة	criterion [pl. criteria],	مقياس
ureteroproctostomy	-stomy	مفاغرة (لاحقة)	standard	
uretero- مفاغرة حالبية معوية		مفاغرة اثناعشرية صائمية	vicious	معيب
enterostomy	duodenojejunosomy	مفاغرة اثناعشرية لفائفية	gastrula	معينة
مفاغرة رحيمة بوقية	duodenoileostomy	مفاغرة اثناعشرية مرارية	archigastrula	معينة بدائية
hysterosalpingostomy	duodenocholecystostomy, duode-	مفاغرة اثناعشرية مرارية	criterion	مقياس
مفاغرة سينية مستقيمة	nocystostomy	مفاغرة اثناعشرية مرارية	rhomboid	معيني
sigmoidoproctostomy, sigmoidor-	vasovasostomy	مفاغرة أسهرية أسهرية	mg	مغ (مليغرام)
ectostomy	vaso- مفاغرة أسهرية بربخية	مفاغرة أسهرية بربخية	heterotopic, ectopic	مغاير التوضع
مفاغرة الصائم بالأعور	epididymostomy	مفاغرة أسهرية بربخية	heteromorphic,	مغاير الشكل
jejunocecostomy	vaso- مفاغرة أسهرية خصوصية	مفاغرة أسهرية بربخية	heteromorphous	
مفاغرة الصائم بالصائم	orchidostomy	مفاغرة أسهرية بربخية	conidiophore	مقبر
jejunojejunosomy		مفاغرة أسهرية بربخية	nauseant	مُغثّ
مفاغرة الصائم بالقولون		مفاغرة أسهرية بربخية	nutritive	مغذّ
jejunocolostomy		مفاغرة أسهرية بربخية	insertion	مغزّز
jejuno- مفاغرة الصائم باللفائفي		مفاغرة أسهرية بربخية	fusus [pl. fusi]	مغزّال
ileostomy	ceccocolostomy	مفاغرة أسهرية بربخية	spindle	مغزل
مفاغرة صفراوية صائمية	pancreaticoduodenostomy, pan-	مفاغرة أسهرية بربخية	fusiform	مغزلي
cholangiojejunosomy	creatoduodenostomy	مفاغرة أسهرية بربخية	Fusobacterium	المغزلية
مفاغرة قناة الصفراء بالمعى	pancreaticojejunosomy	مفاغرة أسهرية بربخية	colic	مغص
choleodochoenterostomy		مفاغرة أسهرية بربخية	renal colic	مغص كلوي

nati mortality	مُعَدَّلُ الإِثْلَاصِ	inspection	مُعَايِنَة	orthotherapy	مُعَالَجَة تَقْوِيْمِيَّة
natality	مُعَدَّلُ المَوَالِدِ	diascopy	مُعَايِنَة شُفُوْفِيَّة	phoniatrics	مُعَالَجَة التَّلْفُظِ
mortality	مُعَدَّلُ الوُفَايَاتِ	habitual	مُعْتَاد	aftertreatment	مُعَالَجَة تَلَوِّة
mineral	مَعْدِن	aerobe,	مُعْتَاشٌ بِالْأَوْكْسِجِينِ	pretreatment	مُعَالَجَة تَمْهِيدِيَّة
gastric, stomachic	مَعِدِيّ	aerobic			مُعَالَجَة حَرَارِيَّة كَهْرَبِيَّة
gastr(o)-	مَعِدِيّ (سَابِقَة)	significant	مُعْتَبَر	electrothermotherapy	
gastrodoudenal	مَعِدِيّ اثْنَا عَشْرِيّ	aggressive	مُعْتَدّ	cytotherapy	مُعَالَجَة خُلُوِيَّة
gastroepiploic	مَعِدِيّ ثَرْبِيّ	mesomorph	مُعْتَدِّلُ الْبِنْيَةِ	heliotherapy	مُعَالَجَة شَمْسِيَّة
gastrophrenic	مَعِدِيّ حِجَابِيّ	normothymotic	مُعْتَدِّلُ الْمِزَاجِ	galvanotherapy	مُعَالَجَة غَلْفَانِيَّة
gastrolional,	مَعِدِيّ طَحَالِيّ		مُعْتَدِّلُ الْأَوْعِيَّةِ الدَّقِيقَةِ	physiotherapy	مُعَالَجَة فِيزِيَاثِيَّة
gastrosplenic		microangiopathic		cryotherapy	مُعَالَجَة قَرْيَّة
gastrocolic	مَعِدِيّ قَوْلُونِيّ	neuropath	مُعْتَلٌّ عَصَبِيًّا	curietherapy	مُعَالَجَة كُورِيَّة
gastrohepatic	مَعِدِيّ كَبْدِيّ	psychopath	مُعْتَلٌّ النَّفْسِ	chemiotherapy,	مُعَالَجَة كِيمِيَاثِيَّة
gastroesophageal	مَعِدِيّ مَرِيئِيّ	opaque	مُعْتَمِ	chemotherapy	
gastrointestinal	مَعِدِيّ مَعْوِيّ	thymus-	مُعْتَمِدٌ عَلَى التَّوْتَةِ	hydrotherapy	مُعَالَجَة مَائِيَّة
gastrogenic	مَعِدِيّ الْمُنْشَأِ	dependent		homeopathy,	مُعَالَجَة بَيْئِيَّة
exposed	مُعْرَضٌ	idiot	مُعْتَوَه	homeotherapy	
acrognesia	مَعْرِفَةُ الْأَطْرَافِ	pancreas	مُعْتَكَلَة، بَنْكْرِيَّاس	immunotherapy	مُعَالَجَة مُنَاعِيَّة
stereognosis	مَعْرِفَةُ التَّجْسِيمِ	pancreatic	مُعْتَكَلِيّ، بَنْكْرِيَّاسِيّ	psychotherapy	مُعَالَجَة نَفْسِيَّة
barongosis, baragnosis	مَعْرِفَةُ الْوِزْنِ		مُعْتَكَلِيّ (بَنْكْرِيَّاسِيّ) اثْنَا عَشْرِيّ	parameters	مُعَالِم
sudorific	مُعَرِّقٌ	pancreaticodoudenal		perpendicular	مُسَاوِدٌ
sudatorium	مَعْرِقَة		مُعْتَكَلِيّ (بَنْكْرِيَّاسِيّ) طَحَالِيّ	coefficient, modulus, rate	مُعَامِل
decipara	مُنْخِرَة	pancreaticospleinc		intern	مُعَاوَد
cramp	مَعْصَص		مُعْتَكَلِيّ (بَنْكْرِيَّاسِيّ) الْمُنْشَأِ	extern	مُعَاوِذٌ خَارِجِيّ
atherogenic	مَعْصِدٌ	pancreatogenic, pancreatogenous		internship	مُعَاوَذَة
wrist	مَعْصَم	tuberos	مَعْجَرٌ	calibration	مُعَاوَرَة
donator, donor	مُعْطٍ	precipitate	مُعْجَلٌ	compensated	مُعَاوَضٌ
data [sing. datum]	مُعْطِيَّات	accelerator	مُعْجَلٌ	compensatory	مُعَاوِضٌ
ossifying	مُعْظَمٌ	cyclotron	مُعْجَلٌ ذَرِّيّ	compensation	مُعَاوِضَة
complex	مُعَقَّدٌ	cardioaccelerator	مُعْجَلُ الْقَلْبِ	overcompensation	مُعَاوِضَة مَفْرُطَة
immunocomplex,	مُعَقَّدٌ مُنَاعِيّ	paste	مُعْجُونٌ	impedance	مُعَاوَفَة
immune complex		paste	مُعْجُونَة	auxiliary	مُعَاوَن
uncus TA	الْمُعْقَف	contagious, infectious,	مُعْدٍ	Coelenterata	مُعَايِثَاتُ الْجُوفِ
sterile	مُعْقَمٌ	infective		acathaphasia	مُعَايَاة
sterilizer	مُعْقِمَة	equipment	مُعَدَّات	dosage, titration	مُعَايِرَة
	مُعْلَقُ الْقَعَبِ (الْكَاحِل)	cytometer	مُعْدَادُ الْكُرَيَّاتِ	microdosage	مُعَايِرَة صَغِيرَة
sustentaculum tali TA		stomach, ventriculus TA	مُعِدَة	symbiont, symbiote	مُعَايِشٌ
suspension	مُعْلَقٌ	rate	مُعَدَّلٌ	symbiosis	مُعَايِشَة

hammer, malleus TA	المِطْرَقَة	rubricyte	المُضْرَجَة	antifolate	مضاد الفوليك
mutagen	مُطَفِّر	mastication	مَضْغ	antivitamin	مضاد الفيتامين
absolute	مُطْلَق	embryo	مُضْغَة	antiviral	مضاد الفيروسات
exergonic	مُطْلِق للطاقة	embryo	مُضْغَة (ثمرة الحمل حتى الأسبوع الثامن)	antiemetic	مضاد القيء
ataractic, ataraxie	مُطْمِن	embryo	مُضْغوم، ورم مُضْغِيّ	antitetanic	مضاد الكزاز
ataractic	مطمئن	embryoma	مُضْغِيّ	antirabic	مضاد الكلب
antiseptic, disinfectant	مُطَهِّر	embryonal, masticatory	مُضْغِيّ	anticurare	مضاد الكورار
spectroscope	مطياف	lcash	مُضْغُورَة	antiarrhythmic	مضاد اللانظمية
volatizer	مطياف	dresser	مُضْغِد	antitreponemal	مضاد اللولبيات
spectroscopic	مطيافي	collutorium, collutory	مُضْغِيَة	antilewisite	مضاد اللويسيت
gouge	مظفار	package	مُضْغومَة	antileishmanial	مضاد الليشمانيات
manifestation	مُظْهَر	content	مُضْغُون	anticomplement, anticomplementary	مضاد المتممة
manifestation, aspect, appearance	مُظْهَر	photogenic	مُضِيء	antinarctic	مضاد المخار
antisocialism	مُعَادَاة المُجْتَمَع	host	مُضِيْف	antiprecipitin	مضاد المرسبة
equation	مُعَادَلَة	fretum [pl. freta], strait	مُضِيْق	antimetabolite	مضاد المستقلب
antidromic	معاكس المسيرة	constrictive, stenosed	مُضِيْق	anticarcinogen	مضاد المسرطن
therapeutist, therapist	مُعَالِج	vasoconstrictor	مُضِيْق الأوعية	antimuscarinic	مضاد المسكارين
phoniatician	مُعَالِج التَلْفُظ	bronchoconstrictor	مُضِيْق قصبي	antimalarial	مضاد الملاريا
teatment, therapy	معالجة	constrictor	مضيقية	antioxidant	مضاد المؤكسد
bucky therapy	معالجة بأشعة بكلي	neurectasy	مَطُّ العَصَب	antimetabolite	مضاد المتيضة
balneotherapy	معالجة بالاستحمام	accommodation, accomodation	مُطَابَقَة	antihemophilic	مضاد الناعور
organotherapy	مُعَالِجَة بالأعضاء	caoutchouc	مُطَاط	antihemorrhagic	مضاد النزف
insulinization	معالجة بالأنسولين	elastic	مُطَاطَة	antigrowth	مضاد النمو
atmotherapy	معالجة بالبخار	commensal	مُطَاعِم	antihistaminic	مضاد الهستامين
proteinotherapy	معالجة بالبروتين	compliance	مُطَاوَعَة	antisymphathetic	مضاد الودي
psychotherapy	مُعَالِجَة بالبرودة	volatilization	مُطَايِرَة	complicated, duplex	مُضَاعَف
thermotherapy	معالجة بالحرارة	applicator	مطباق	diplo-	مضاعف (سابقة)
thyrotherapy	معالجة بالدرقية	stratified	مطبّق	complication	مُضَاعَفَة
venomization	معالجة بالسّم	clostridial	مُطَنِّي	additive	مضاف
معالجة بالصدمة الكهربائية		Clostridium	المِطْنِيَة	analogous	مضاه
sismotherapy			مُطَر (مُطَرِّي) [ج: مُطَرِّيَات]	analogy	مضاهاة
phototherapy	مُعَالِجَة بالضوء	demulcent, emollient		analog, analogous,	مُضَاهِي
معالجة بالضوء الملون		terminal	مطراف	analogue	
chromotherapy		N- terminal	مطراف آزوتي	accuracy	مُضَبِطِيَة
sitotherapy	معالجة بالغذاء	C- terminal	مطراف كربوني	vadum	مضحل
vaccinotherapy	معالجة باللقاح	matrix [pl. matrices]	مُطَرَس	pump	مضخة
crenotherapy	معالجة بالمياه المعدنية	matrix	مُطَرِق	amplifier	مُضَخِّم

antidiabetogenic		antiradiation	مضاد الإشعاع	termini TA,	مصطلحات
antipruritic	مضاد الحكة	antiluetic,	مضاد الإفرنجي	terminology	
antacid	مضاد الحموضة	antisyphilitic		whiplash	مصع
antifebrile,	مضاد الحمى	antidepressant	مضاد الاكتئاب	anode	مَصْعَد
antipyretic		anti-inflammatory,	مضاد الالتهاب	sublimate	مُصْعَد
antithrombotic	مضاد الخثار	antiphlogistic		anodal	مصعدي
antignitrogenic	مضاد الدراق	antalgic	مضاد الألم	cribrum [pl. cribra]	مِصْفَاة
antithyroid	مضاد الدرقية	antineuralgic	مضاد الألم العصبي	xanthochromatic,	مصفّر
antiantidote	مضاد الدرياق	antiamebic	مضاد الأميبة	xanthochromic	
antianginal	مضاد الذبحة	antihemolytic	مضاد انحلال الدم	xanthodontous	مصفّر الأسنان
antipsychiatric,	مضاد الذهان	antienzyme	مضاد الإنزيم	array, matrix [pl. matrices]	مَصْفُوفَة
neuroleptic, antipsychotic		antiprotozoal	مضاد الأولي	cribral, cribriform	مصفوي
antiagglutinin	مضاد الراصة	antiscorbutic	مضاد البثع	serum	مصل
antiasthmatic	مضاد الربو	antiprothrombin	مضاد البروثرومين	sclerosing	مصلب
antifibrillatory	مضاد الرجفان	antisensitization	مضاد التحسيس	serous	مَصْلِيّ
antirachitic	مضاد الرّخد	anticoagulant	مضاد التّخثر	serosanguinous	مصلّي دموي
antirheumatic	مضاد الروماتزم	anticoagulant,	مضاد التّخثر	serosynovial	مصلّي زليلي
antirickettsial	مضاد الريكتسيات	anticoagulative		serofibrinous	مصلّي فبريني
antidysenteric	مضاد الزّحار	antiagglutinating	مضاد التراص	seropurulent	مصلّي قحبي
antitussive	مضاد السعال	antitrypsin	مضاد التريسين	serofibrous	مصلّي ليفي
antidiabetic	مضاد السّكريّ		مضاد الترمبولاستين	serofibrinous	مصلّي ليفيني
antituberculous	مضاد السل	antitithromboplastine		seromucous,	مصلّي مخاطي
antitoxic	مضاد السّم	antithrombin	مضاد الترمبين	seromucoid	
anticytotoxic	مضاد سم الخلايا	anticarcinogenic	مضاد التسرطن	serosa	المصلية
antivenin, antivenom	مضاد السّم	lipotropic	مضاد التّشحم	solid	مُصَمّت
antiserotonin	مضاد السيروتونين	antispasmodic	مضاد التشنج	phonatory	مَصَوّت
antiepileptic	مضاد الصّرع	antisudoral	مضاد التّعرق	plasma	مَصَوّرة
antiphone	مضاد الضّجيج	antiatherogenic	مضاد التّعصّد	serosity	مُصُولَة
antiparasitic	مضاد الطفيلي	antimitotic	مضاد التّمثّل	serologic, serological	مَصُولِيّ
	مضاد فرط ضغط الدّم	antiperistaltic	مضاد التّمعج	fate	مَصِير
antihypertensive		antineuritic	مضاد التهاب العصب	pastille	مصص
antimycotic	مضاد الفطار	antiarthritic	مضاد التهاب المفاصل	anti-, contra-	مضاد (سابقة)
antifungal	مضاد الفطور	antiketogenic	مضاد تولّد الكيتون	antiovolatory	مضاد الإباضة
	مضاد الفعل الأدرينالي	antimicrobial,	مضاد الجراثيم	antidiuretic	مضاد الإبالة
antiadrenergic		antibacterial		anticonvulsant	مضاد الاختلاج
	مضاد الفعل الكوليني	antistreptolysin	مضاد الحالة العقدية	antiallergic	مضاد الأرجية
anticholinergic		antifibrinolysin	مضاد حالة الفبرين	antiestrogenic	مضاد الاستروجين
antianemic	مضاد فقر الدّم		مضاد حدوث السّكريّ	antidiarrheal	مضاد الإسهال

suction	مصق	supervisor	مشرف	emissaria	مشابر
thumb-sucking	مصق الإبهام	Thallophyta	المشريات	similarity	مشابهة
liposuction	مصق الشحم	metatarsus TA	المشط	association	مشاركة
casualty, casualty	مصاب	bisferious	مشطور	epiphysis TA [pl. epiphyses]	مُشاشة
pellagrin	مُصاب بالبلقنة	pectinate	مشطوي	osteo-epiphysis	مُشاشة العظم
diphtheritic	مُصاب بالحناق	metatarsal	مِشْطِي	epiphyseal, epiphysial	مُشاشي
vertiginous	مُصاب بالدوار	radiant, radioactive	مُشع	consultant	مُشاوِر
septicemic	مُصاب بإنتان الدم	indicator	مُشعر	consultation	مُشاوَرَة
	مُصاب بضيق النَّفس الاضطجاعي	pilose	مُشعر	agraffe	مشبك
orthopneic		Trichomonas	المشعرة	simulator	مُشبه
anemic	مُصاب بفقر الدم	operator	مُشغل		مُشبر [ج: مُشابر] (مدخل ويريدي من جيوب الأم الحافية إلى القحف)
disbursement	مصاريف	operon	مُشغل	emissarium [pl. emissaria], emissary	
pipet, pipette	مُصاصة	rima TA	مُشق	saturated	مُشبع
apposition	مُصاقبة	bifid, bifidus, incised	مُشقوق	erotic, erotogenic,	مُشبق
whey, lactoserum, serosity	مُصالة	palatognathous	مُشقوق الحنك	erogenous	
isomer	مُصاوغ	paralytic	مشلول	reticulated	مُشَبَّك
isomerization	مُصاوغة	paraplegic	مشلول الأسفل	synapse	مُشَبَك
scapha TA	مُضباب	cremaster	المشعرة	clasp	مُشَبكة
lamp	مُضباح	cremasteric	مُشمرّي	synaptic	مُشبكي
auxochrome	مُضباغ	solarium	شمسة	communis, joint	مُشترك
restorative	مُصيح	euphorotic	مُشوق	derivative	مُشتق
sanatorium	مُصح	spasmogen	مُشج	cell inclusion	مُشْتَمِل الخلية
sanitarium, sanatorium	مُصحة	echino-	مشوك (سابقة)	inclusion bodies	مُشْتَمَلات
optometrist,	مصحح البصر	Echinococcus	المشوكة	hibernaculum	مُشْتى
refractionist		Acanthocephala	مشوكة الرأس	lipogenous	مُشعّم
symptomatic	مُصْحُوْبُ بأعراض	Echinostoma	مشوكة الفم	corset	مُشد
validity	مُصدوقيّة	walking	مشي	intensive	مُشدّد
cusps	مُصراع	gait, walk	مُشيّة	tense	مُشدود
sphincter, constrictor	مُصرة	chorion	مُشيماء	debranching	مُشدّب
epileptigenic	مُصرع	choriocapillaris	المُشيماء الشعريّة	urticariogenic	مُشّر
bank	مُصرف	choroidal	مُشيماني	chromatograph	مُشْراب
emulgent, resolvent	مُصرف	chorioretinal	مُشيماني شبكي	histotome, microtome	مُشْراح
epileptic	مُصروع	chorionic, chorial	مُشيمائي	microtome	مُشْراح دقيقي
sphincteral, sphincteric	مُصرقي	chorioplacental	مُشيمائي مُشيمي	ultramicrotome	مُشْراح مُستدق
pigmented	مُضطّبع	placenta	مُشيمة	thallus	مُشرة
stroboscope	مُصطربة	placentoma	مُشيموم، ورَم مُشيمي	anatomist	مُشريح
mastic	مُصطكا	placental	مُشيمي	scalpel	مُشرط
term	مُصْطَلَح	choroid	المُشيمية		

flat	مسطح	مَسْحُوق (لِلأَسْتِغْمَالِ الْخَارِجِيِّ)	phytomitogen	مستقسم نباتي
impatent	مسطوم	pulvis, powder, empasma	explorer	مستقصية
snuff-box	مسطط	dust	autonomic, autonomous,	مُسْتَقِل
sphenocephalus	مُسْفَنُ الرَّأْسِ	monster, monstrem [pl. مَسْحُوقُ التَّغْفِيرِ	independent	
analgesic, analgetic,	مُسْكَن	monstra], teras, monstrosity	catabolite, metabolite	مُسْتَقْلَب
anodyne, antalgic, antalgic		pyrogen	rectum TA, rectus	المستقيم
loculus [pl. loculi]	مُسْكَن	pyrogenous, pyrogenic	ortho-	مستقيم (سابقة)
pathway, tract	مَسْلَك	teratoma	rectosigmoid	المستقيم السَّيِّي
airway	مَسْلَكُ هَوَائِي	terato-	Orthoptera	مستقيماث الأجنحة
Trichuroidea	المُسْلَكَات	occlusive, obliterans	rectus	مستقيمة
Trichuris, Trichocephalus	المُسْلَكَةُ	veno-occlusive	rectal	مستقيمي
dogma	مُسْلَمَة	sextipara	procto-, proct-,	مستقيمي (سابقة)
consumptive	مسلول	hexamer	recto-	
pore, porus TA	مَسَم	mesoduodenum	recto-urethral	مستقيمي إحليلي
archistome,	مَسَمُ الأريمة	TA	recto-abdominal	مستقيمي بطني
blastopore		mesoepididymis	pelvirectal	مستقيمي حوضي
micropore	مَسَمٌ مَكْرُوبِي	mesosalpinx TA	recto-uterine	مستقيمي رحمي
nail, corn	مسمار	mesorchium TA	rectoanal	مُسْتَقْيِي شَرْجِي
stethophone	مسماع	mesometrium TA	rectococcygeal	مستقيمي عصعصي
otophone	مسماع أذني	mesoappendix TA	rectovesical	مستقيمي مثاني
telecardiophone	مسماع بعادي	mesocejunum	rectovaginal	مستقيمي مهلي
adminiculum	مِشْمَاك	mesocardium	propositus	المُسْتَقْلَف
audible	مسموع	mesocolon	recumbent, supine	مُسْتَقْلَق
audibility	مسموعية	mesangium	semirecumbent	مستلق جزئياً
ichthyotic	مسموك	mesoileum	continued, continous	مُسْتَمِر
backing, bearing	مَسْدَد	mesovarium TA	immunogenic,	مُسْتَمْنَع
matrix [pl. مَسْدَدَة، مصفوفة		mesocyst	immunogen, antigen	
matrices]		mesoesophagus	culture medium [pl. culture مُسْتَنْبَت	
vigilant	مَسْهَد	mesogastrium TA	media], medium [pl. media]	
airway	مَسْهَك	flumen [pl. flumina]	consumer	مُسْتَهْلِك
cathartic, purgative	مُسْهِل	dramatization	reservoir	مستودع
carious	مسوس	umbilicate	dispensei	مُسْتَوْزَع
flagellate	مَسْوَط	cancerigenic,	dispensary	مُسْتَوْصَف
pediculate, pedunculated	مُسَوَّق	cancerogenic, carcinogen, carci-	hematozoan,	مُسْتَوْطِنُ الدَّم
microprobe	مُسْتَبْر	nogenic	hematozoon, hemozoic, hemo-	
teras, monster	مسيخ	accelerator	zoon	
constipated	مسيك	cardioaccelerator	level, plane, planum	مستوى
ptyalagogue	مَسِيلُ اللُّعَاب	electrode	swab	مسحة

leprosarium, مُسْتَشْفَى الْجُدَامِ	porosity مسامية	culture مزرعة
leprosary مَزْرَق	syngenic مسانج	bluish, livid مَزْرَق
photochromogen مستصبغ بالضوء	congenic, مُسانج مُشْتَرَك	injected مزروق، محقون
immunogen, antigen مُسْتَضِد	coisogeneic	tear مَرَقَة
heteroantigen مُسْتَضِدٌ غَيْرَوِي	vesperal مسائي	obex TA المزلاج
antigenic مستضدِّي	probe, sound مسبار	lubricant مَزْلَق
indicated مُسْتَطَب	causative مسبب	dyspneic مزلول
oblongata مستطيل	convulsivant مُسَبِّبٌ لِلإِخْتِلَاج	glottis TA المزمار
susceptible مستعد	beaded مسج	glottic مزماري
transverse, transversus مُسْتَعْرِض	prospective مُسَبِّق	chronic مُزْمِن
TA	comatose مسبوت	miscible مَزُوج
transverso- المستعرضة الإحليلية	semicomatose مسبوت جزئيا	cosmetic مَزُوق
urethralis	narcoleptic مسبوخ	mistura, mixture مزيج
transversocostal مستعرضي ضلعي	allergen مستأرج	augmentor مُزِيد
exhibitionist المستعري	underlying مستطن	supernumerary مَزِيدٌ عِدَدِي
colony مُسْتَعْمَرَة	stationary مستتب	mosaic مَزِيق
thymus- مستغن عن الثوتة	inapparent مُسْتَر	decongestive مُزِيلُ الإِخْتِقَانِ
independant مُسْتَعَار	excitable مُسْتَتَار	symptomatolytic مُزِيلُ الْأَعْرَاضِ
heterophilic مُسْتَفِير	frontipetal مستجبه	spasmolytic مُزِيلُ التَّسْجِجِ
effector مُسْتَفْعِلَة	formulation, preparation مُسْتَحْضَر	defibrillator مُزِيلُ الرَّجْفَانِ
proprioceptive مستقبل حسي عميق	pharmaceuticals مُسْتَحْضَرَاتٌ دَوَائِيَّة	deodorant, مُزِيلُ الرِّوَائِحِ
receptor مُسْتَفْعِلَة	emulsion, emulsum, مُسْتَحْلَب	deodorizer
adrenoceptor مُسْتَفْعِلَة أَدْرِنَالِيَّة	emulsifier	depilatory, epilatory مُزِيلُ الشَّعْرِ
osmoreceptor مُسْتَفْعِلَة التَّنَاضُحِ	steatolytic مُسْتَحْلِبُ الْأَدْهَانِ	anxiolytic مُزِيلُ الْقَلْقِ
thermoreceptor مُسْتَفْعِلَة حَرَارِيَّة	emulsive مُسْتَحْلِيَّة	touch مَسْ
مُسْتَفْعِلَة الْحَسِّ الْعَمِيقِ	employee مُسْتَعْلَم	teratism مُسَاح
proprioceptor	extractor مستخرجة	path, track, trajectory مسار
osmoreceptor مُسْتَفْعِلَة الرَّائِحَةِ	dispert مُسْتَخْلَص	mesenterium TA, مَسَارِيق
radioreceptor مُسْتَفْعِلَة شَعَاعِيَّة	ultra- مستدق (سابقة)	mesentery
phonoreceptor مُسْتَفْعِلَة الصَّوْتِ	Hemophilus المستدمية	mesocolon TA مَسَارِيقُ الْقَوْلُونِ
baroreceptor, مُسْتَفْعِلَة الضَّغْطِ	lysogen, lysogenic مستذيب	mesaraic, mesenteric مساريقي
baroreceptor, pressoreceptor مُسْتَفْعِلَة ضَوْئِيَّة	precipitinogen مُسْتَرْسِب	assistant, adjunct, مُسَاعِد
photoreceptor مُسْتَفْعِلَة كِيمِيَائِيَّة	agglutininogen مُسْتَرْص	adjunctive, adjuvant, ancillary, auxiliary
chemoreceptor مُسْتَفْعِلَة وَتَرِيَّة	agglutogenic	paramedical مُسَاعِدُ الطَّبِيبِ
tenoreceptor المستقيم	hygroscopic مسترطب	distance مَسَافَة
paraganglion مُسْتَفْتِمَة	consultant مستشار	aqueduct, aqueductus TA مسال
paraganglion مُسْتَفْتِمَة	chromatogram مستشربة	pori مسام
stable مستقر	hospital, infirmary, clinic مُسْتَشْفَى	

fan	مِرْوَحَة	neuropathology	المرضيَّات العصبية	sex-linked, X-linked	مُرْتَبِطٌ بِالْجِنْسِ
liniment, linimentum,	مَرُوح	atrichia	مَرَط	gomphosis TA	مَرْتَج
inunction		jar	مَرَطْبَان	tracing	مُرْتَسِم
mandrin, stylet	مِرْوَد	eclamptogenic	مُرْعَج	attachment	مُرْتَكِز
transit	مَرُور	cubitus TA,	مِرْفَق [ج: مِرَافِق]	b.d., b.i.d.	مَرْتَيْن يَوْمِيًّا
clarificant, clearer	مُرُوق	elbow, facility		viriligenic	مَرَجَال
transmission	مُرُوق	tennis elbow	مِرْفَقُ التَّنَاسِين	coralliform,	مَرَجَانِي الشَّكْل
elasticity, flexibility	مُرُونَة	anconal, anconcal, cubital,	مِرْفَقِي	coralloid	
visible, esophagus TA	مَرْتِي	cubitalis TA		reduced	مُرْجَع
aerogen, aerogenic,	مَرِيح	broth, bouillon	مَرَق (زَرْعِي)	reductase	مُرْجَعَة
aerogenous		hematostatic, hemostat,	مُرْقِي	stage	مَرَحَلَة
patient, sick	مَرِيض	hemostatic		relaxant	مَرِخ
outpatient	مَرِيضٌ خَارِجِي	complex, component,	مُرْكَب	rachitogenic	مُرْخِد
inpatient	مَرِيضٌ دَاخِلِي	compound		reduced	مَرْدُود
urachus TA	الْمُرِيَاء	center, centre, centrum TA	مَرَكِز	atomizer	مِرْدَاذ
urachal	مُرِيْطَائِي	[pl. centra]		nebulizer	مِرْدَّة
urachovesical	مُرِيْطَائِي مَثَانِي	intensive	مُرْكُز	pincement	مَرَز
centriole	مُرِيَكِز	nursery	مَرَكُزُ الْحَضَانَة	antitragus TA	مَرَزَة
esophageal	مُرِيْعِي	centering, centrage	مَرَكِزَة	spectrograph	مِرْسَامُ الطِّيف
esophagogastric	مَرِيْعِي مَعْدِي	central, centralis TA,	مَرَكِزِي	precipitant	مِرْسَب
temperament, mood	مِرَاج	centric		precipitin	مِرْسَبَة
lymphatism	مِرَاجٌ لَمْفِي	centro-	مَرَكِزِي (سَابِقَة)	bacterioprecipitin	مِرْسَبَة جَرْتُومِيَّة
augmented	مُرَاف	egocentricity,	مَرَكِزِيَّةُ الْذَات	mordant	مُرْسَخ
uncomplemented	مُرَالُ الْمَتَمِّمَة	egocentrism		restiform	مَرَسِي الشَّكْل
isomerization	مُرَامَرَة	accumulator	مُرْكَم	filter	مُرْسُخ
isomerase	مُرَامَرَة [إِنْزِيم]	cuvette	مِرْكَن	ultrafilter	مِرْشَحَة مُسْتَدَقَّة
synchronous	مُرَامَن	sedative	مُرْكَن	rational	مُرْشَد
percolator	مُرْخَلَة	incinerator	مِرْمَدَة	template	مِرْصَاف
double	مُرْدُوج	marble	مِرْمَر	morbus, disease, sickness,	مَرَض
bi-, diplo-	مُرْدُوج (سَابِقَة)	marmot	الْمِرْمُوط	illness, mal	
amphophilic	مُرْدُوجُ الْأَلْفَة	goal	مُرْمَى	zoonosis	مَرَضٌ حَيَوَانِي الْمَصْدَر
bicaudate	مُرْدُوجُ الدَّيْل	elastic	مَرِن	infection	مَرَضٌ مُعْدِي
bicephalus	مُرْدُوجُ الرَّأْس	resonator	مِرْنَان	wet-nurse	مِرْضَعَة
birefringent	مُرْدُوجُ الْكَسْرِ	delicate, fastidious	مُرْهَف	morbid, pathologic,	مَرَضِي
doublet	مِرْدُوجَة	unction, ointment, unguent,	مُرْهَم	pathological	
thermocouple	مِرْدُوجَة حَرَارِيَّة	ungenntum, pomade, pomatum		patho-	مَرَضِي (سَابِقَة)
amphidesmic,	مُرْدُوجَة الرِّبَاط	oculentum	مِرْهَمٌ عَيْنِي	pathology	الْمَرَضِيَّات
amphidesmous		quartz	مِرْو	radiopathology	الْمَرَضِيَّاتُ الْإِشْعَاعِيَّة

acroparesthesia	مَذَلُّ الأَطْرَافِ	masseur	مَدْلُك	ergotherapy	المَدَاوَةُ بِالْعَمَلِ
hemiparesthesia	مَذَلُّ شَقِيّ	masseuse	مَدْلَكَة	ovariotherapy,	المَدَاوَةُ بِالْمَبِيضِ
topoparesthesia	مَذَلُّ مَوْضِع	addict	مُدْمِن	ovarotherapy, ovotherapy	
paresthetic	مَذَلِّي	opionamiac	مُدْمِنُ الأَفْيُونِ	malariotherapy	المَدَاوَةُ بِالْمَلَارِيَا
caudate	مَذْبَنَة	cachectic	مُدْنَف	climatotherapy	المَدَاوَةُ بِالْمَنَاخِ
doctrine	مَذْهَب	vermiculous	مُدَوَّد	faradization	المَدَاوَةُ الْفَارَادِيَّةُ
dissolvent, solvent	مُذِيب	teres TA	مُدَوَّر	scrotheraphy	المَدَاوَةُ الْمُصَلِّيَّةُ
bacteriosolvent	مُذِيبٌ جَرْتَوِيّ	trochanter TA	الْمُدَوَّرُ	hormonotherapy	المَدَاوَةُ الْهَرْمُونِيَّةُ
toxicogenic, toxigenic	مُذِيقِن	levogyral, levorotatory	مُدَوَّرٌ لِلْيَسَارِ	aclastic	مُدَائِيّ
micelle	مُذِيلَة	oculogyric	مُدَوَّرُ الْمُقَلَّةِ	nutritionist	مُدَبِّرُ التَّغْذِيَةِ
amara, bitter	مَرّ	Nematoda	الْمُدَوَّرَاتِ	duration, term	مُدَّة
mirror	مِرَاة	trochanteric	مُدَوَّرِيّ	depo, depot	مَذْخَر
odontoscope	مِرَاةُ الأَسْنَانِ	code	مُدَوْنَة	reserve	مَذْخَر
client, consultant	مُرَاجِع	codex	مُدَوْنَةُ الأَدْوِيَةِ، دَسْتَوْرُ الأَدْوِيَةِ	aditus TA, entrance, inlet,	مَدْخَل
cholecyst, gallbladder	الْمَرَارَة	amplitude, range	مَدَى	introitus	
biliary, cholecystic	مَرَارِيّ	visibility	مَدَى الرُّؤْيَةِ	introducer	مُدْخِل
Coenurus	مِرَاسَة	range (= limit) of	مَدَى الْمَسْمُوعِيَّةِ	intake	مَدْخُول
morbidity	الْمَرَاضَة	audibility		-agogue	مُذِيرٌ (لَا حَقَّة)
concomitant	مُرَافِق	hemodialyzer	مُدْيَالٌ دَمَوِيّ	diuretic	مُذِيرُ الْبُولِ
hypochondriasis,	الْمُرَاقِ	extended	مُدَيَّد	dacryogenic	مُذِيرُ الدَّمْعِ
hypochondrium TA		director	مُدِير	cholagogue	مُذِيرُ المَسَّشَرَاءِ
control, monitoring	مُرَاقَبَة	solute	مُدَاب	natriuretic,	مُذِيرُ الصُّوْدِيِّرِمِ
elastosis	مُرَان	aftertaste	مَذَاقٌ تَلَوِيّ	natururetic	
fibroelastosis	مُرَانٌ لَيْفِيّ	acuminate	مُذَبَّب	galactagogue,	مُذِيرُ اللَّبَنِ
elastance, elasticity	مَرَانَة	amphoteric	مُذَبَّب	lactagogue	
adolescent	مُرَاهِق	oscillator	مُذَبَّبَة	sialogoue, sialagogue	مُذِيرُ اللُّعَابِ
adolescence	مُرَاهِقَة	intertrigo	مَذَح	lymphagogue	مُذِيرُ اللَّفْ
quadrangular, quadratus TA	مُرَبَّع	cloaca	مَذْرَق	saluretic	مُذِيرُ الْمَلَحِ
quadripara, quartipara	مُرَبَّعَة	cloacal	مَذْرَقِيّ	uricosuric	مُذِيرُ الْيُورِيكِ
quadrate, trapezium,	مُرَبَّعِيّ	dilution	مَذَق	amphitheater	مَذْرَج
trapezial		hemodilution	مَذَقُ الدَّمِ	classic	مَذْرَسِيّ
trapeziometacarpal	مُرَبَّعِيّ سِنْعِيّ	androgenous	مُذَكَار	photoperceptive,	مَذْرَكٌ لِلضَّوءِ
asthmatic	مُرَبَّعٌ مَصَابٍ بِالرَّبْوِ الْقَصْبِيّ		مُذَكَارُوم، وَرَمٌ مُذَكَار	photoreceptive	
insectarium	مُرَبِيّ الحَشَرَاتِ	arrhenoblastoma		pedicure	مَذْرَمُ الْقَدَمِ
rank	مُرَبِّيَة	masculine	مُذَكَّر	gradient	مَذْرُوج
bound, linked, syndesmosis	مُرْتَبِط	andr(o)-	مُذَكَّر (سَاقَة)	calefacient	مُذَفِّئ
TA		paraesthesia, paresthesia	مَذَل	pestle	مِذْقَة
		monoparesthesia	مَذَلٌ أَحَادِيّ	packer	مِذَكٌ

starvation	مَحْصَمَة	telecardiogram	مُحَطَّطٌ قَلْبِيٌّ بُعَادِيٌّ	graph, diagram, chart,	مُحَطَّطٌ
fimbriatid	مَحْمَلٌ	apexocardiogram	مُحَطَّطٌ قَمَّةُ الْقَلْبِ	striated, striatum	
pentamer	مَحْمُوسٌ		مُحَطَّطٌ كُروماتوغرافيٌّ	-gram	مُحَطَّطٌ (لاحقة)
strangulated	مَخْنُوقٌ	chromatogram		chromatogram	مُحَطَّطٌ اسْتِشْرَاطِيٌّ
patulous	مَخْوَقٌ		مُحَطَّطٌ كَهْرَبِيَّةُ الدِّمَاغِ		مُحَطَّطٌ أَصْوَاتِ الْقَلْبِ
cerebral	مُخِّيٌّ	electroencephalogram		phonocardiogram	
cerebropontile	مُخِّيٌّ جَسْرِيٌّ		مُحَطَّطٌ كَهْرَبِيَّةُ الشَّبَكَةِ	plethysmogram	مُحَطَّطٌ التَّحْجُمِ
cerebro-ocular	مُخِّيٌّ مَقْلِيٌّ	electroretinogram		coagulogram	مُحَطَّطٌ التَّخَثُّرِ
cerebrospinal	مُخِّيٌّ نَخَاعِيٌّ		مُحَطَّطٌ كَهْرَبِيَّةُ الْعَضَلِ	kymoram	مُحَطَّطٌ التَّمَوُّجِ
cerebrovascular	مُخِّيٌّ وَعَائِيٌّ	electromyogram			مُحَطَّطٌ تَمَوُّجِيٌّ كَهْرَبَانِيٌّ
cerebellum TA	مَخِينِجٌ		مُحَطَّطٌ كَهْرَبِيَّةُ قِشْرِ الدِّمَاغِ	electrokymogram	
cerebellar	مُخِينِجِيٌّ	electrocorticogram		spirogram	مُحَطَّطُ الرِّفْثَانِ
cerebellopontile,	مَخِينِجِيٌّ جَسْرِيٌّ		مُحَطَّطٌ كَهْرَبِيَّةُ الْقَلْبِ	thermogram	مُحَطَّطُ الْحَرَارَةِ
cerebellopontine		electrocardiogram		thermogram	مُحَطَّطُ حَرَارَتِيٍّ
cerebellorubral	مَخِينِجِيٌّ حِمْرَاوِيٌّ		مُحَطَّطٌ كَهْرَبِيَّةُ الْقَلْبِ الْبُعَادِيٌّ		مُحَطَّطُ الدِّمَاغِ الْإِشْعَاعِيِّ
	مَخِينِجِيٌّ حِمْرَاوِيٌّ نَخَاعِيٌّ	teleelectrocardiogram		radioencephalogram	
cerbellorubrospinal			مُحَطَّطٌ كَهْرَبِيَّةُ الْقَلْبِ عَنْ بُعْدٍ	electrophoretogram	مُحَطَّطٌ رَحْلَانِيٌّ
cerebello-olivary	مَخِينِجِيٌّ زَيْتُونِيٌّ	teleelectrocardiogram		tremogram	مُحَطَّطُ الرُّعَاشِ
cerebellospinal	مَخِينِجِيٌّ نَخَاعِيٌّ		مُحَطَّطُ الْمَرُونَةِ الْخَثَرِيَّةِ	ballistogram	مُحَطَّطٌ رَفْثِيٌّ
facultative	مُخَيَّرٌ	thrombelastogram		tachogram	مُحَطَّطُ السَّرْعَةِ
phantasy	الْمَخَيَّلَةِ	nomogram	مُحَطَّطُ الْمَعَادِلَةِ	audiogram	مُحَطَّطُ السَّمْعِ
tide	مَدٌّ	sphygmogram	مُحَطَّطُ النَّبْضِ	arteriogram	مُحَطَّطُ شِرَاطِيٍّ
hypermetropia,	مَدُّ الْبَصَرِ	phlebogram	مُحَطَّطٌ وَرِيدِيٌّ	idiogram	مُحَطَّطُ الصَّبْغِيَّاتِ
hyperopia		graphic,	مُحَطَّطِيٌّ (خَطِّيٌّ بَيَانِيٌّ)	echogram,	مُحَطَّطُ الصَّدَى
aclasia, aclasis	مُدَاءٌ	striatal		ultrasonogram	
intervention	مُدَاخَلَةٌ	striomuscular	مُحَطَّطِيٌّ عَضَلِيٌّ	echocardiogram	مُحَطَّطُ صَدَى الْقَلْبِ
	مُدَاسَّةٌ سَرِيرِيَّةٌ مَخْبَرِيَّةٌ	striocerebellar	مُحَطَّطِيٌّ مَخِينِجِيٌّ	phonogram	مُحَطَّطُ الصَّوْتِ
clinicopathological conference		diluent	مُخَفِّفٌ		مُحَطَّطُ صَوْتِ الْعَضَلِ
tropical	مَدَارِيٌّ	vulsellum	مِخْلَابٌ	phonomyogram	
therapeutist, therapsit	مَدَاوٍ	claw	مِخْلَبٌ	neurogram	مُحَطَّطٌ عَصَبِيٌّ
medicine, medication,	مَدَاوَاةٌ	convulsant, convulsive	مُخَلِّجٌ	myogram	مُحَطَّطُ الْعَضَلِ
therapy, therapeutics		syncytial	مُخَلَّوِيٌّ	cardiogram	مُحَطَّطُ الْقَلْبِ
radiotherapy,	الْمَدَاوَاةُ بِالْأَشْعَةِ	syncytium	مُخَلَىٌّ		مُحَطَّطُ الْقَلْبِ الْإِنْتِجَاهِيِّ
roentgenotherapy		vacuum pump	مُخَلِّيَّةٌ	vcctorcardiogram	
organotherapy	الْمَدَاوَاةُ بِالْأَعْضَاءِ	depressor	مُخَمِّدٌ		مُحَطَّطُ الْقَلْبِ الزَّفْنِيِّ
hemotherapy	الْمَدَاوَاةُ بِالْدَّمِ	vasodepressor	مُخَمِّدٌ وَعَائِيٌّ	hallistocardiogram	
aurotherapy,	الْمَدَاوَاةُ بِالذَّهَبِ	zymogenic, zymogenous	مُخَمَّرٌ		مُحَطَّطُ الْقَلْبِ وَالنَّبْضِ
chrysotherapy		quintipara	مُخْمِسَةٌ	cardiosphygmogram	

hysterograph	مِخْطَاطُ الرَّجْمِ	piokilo-	مختلف (سابقة)	vitelline	مُخَيّ
ballistograph	مِخْطَاطُ رَفْنِيّ	strangled	مختنق	circumference,	محيط
chronograph	مِخْطَاطُ الزَّمَنِ	coagulant, thrombogenic	مخثّر	circumferentia, periphery, peri-	
hydrophorograph	مِخْطَاطُ السَّيْلُولَةِ	coagulase	المخثّرة	meter	
arteriograph	مِخْطَاطُ شِرْيَانِيّ	thrombosed, thrombotic	مخثور	perianal	مُحِيطٌ بِالشَّرْجِ
echograph	مِخْطَاطُ الصَّدْيِ	numb	مُخْذَرٌ	peripheral	مُحِيطِيّ
micrograph	مِخْطَاطُ صَغِيرِيّ	stupefacient, stupefactive,	مُخْذِرٌ	peritrichous	مُحِيطِيَّةُ السَّيَاطِ
phonautograph,	مِخْطَاطُ الصَّوْتِ	narcotic		cerebrum TA	مَخّ
phonograph		scarifier, scarificator	مخدشة	insidious	مخاتل
myograph	مِخْطَاطُ العضل	ototoxic	مُخْرِبٌ لِلْأَذْنِ	travail	المخاض
ergograph	مِخْطَاطُ الْعَمَلِ	neurotoxic	مُخْرِبٌ لِلْعَصَبِ	toco-, toko-	مخاض (سابقة)
	مِخْطَاطُ الْعَمَلِ الدَّيْمِيّ	honeycomb	مُخْرِبَةٌ	mucus	مُخَاطٌ
ergodynamograph		honeycombed	مُخْرِبِيّ	mucopus	مِخْطَاطٌ قِيَحِيّ
cardiograph	مِخْطَاطُ الْقَلْبِ	exit, exitus, outlet, vent	مُخْرَجٌ	seromucus	مِخْطَاطٌ مَصْلِيّ
	مِخْطَاطُ الْقَلْبِ الرَّفْنِيّ	punch	مُخْرَمَةٌ	myxoid, mucoid	مِخْطَاطَانِيّ
ballistocardiograph		cone, conus [pl. coni]	مُخْرُوطٌ	chondromucoid	مِخْطَاطَانِيّ غَضْرُوفِيّ
	مِخْطَاطُ الْقَلْبِ وَالتَّبْضِ	conoid	مُخْرُوطَانِيّ	seromucoid	مِخْطَاطَانِيّ مَصْلِيّ
cardiosphygmograph		conic, conical	مُخْرُوطِيّ	hazard	مَخَاطِرٌ
tocograph	مِخْطَاطُ قُوَّةِ الْمَخَاضِ	viscerotome	مُخْرَعُ الْأَحْشَاءِ	myxoma	مِخْطَاطُومٌ، وَرْمٌ مِخْطَاطِيّ
	مِخْطَاطُ كَرُومَاتُوغْرَافِيّ	officinal	مُخْزَنِيّ		مِخْطَاطُومٌ (وَرْمٌ مِخْطَاطِيّ) غَضْرُوفِيّ
chromatograph		allowance	مُخَصَّصٌ	chondromyxoma	
	مِخْطَاطُ كَهْرَبِيَّةِ الدِّمَاغِ	-graph	مِخْطَاطٌ (لاحقة)		مِخْطَاطُومٌ (وَرْمٌ مِخْطَاطِيّ) كَاذِبٌ
electroencephalograph			مِخْطَاطُ أَصْوَاتِ الْقَلْبِ	pseudomyxoma	
	مِخْطَاطُ كَهْرَبِيَّةِ الشَّيْكِةِ	phonocardiograph			مِخْطَاطُومٌ (وَرْمٌ مِخْطَاطِيّ) لَيْفِيّ
electroretinograph		plethysmograph	مِخْطَاطُ التَّخَجُّمِ	fibromyxoma	
	مِخْطَاطُ كَهْرَبِيَّةِ الْعَصَلِ	kymograph	مِخْطَاطُ التَّمَوُّجِ	mucous	مُخْطَاطِيّ
electromyograph			مِخْطَاطُ تَمَوُّجِيّ كَهْرَبَائِيّ	muco-, myxo-, myx-	مِخْطَاطِيّ (سابقة)
	مِخْطَاطُ كَهْرَبِيَّةِ الْقَلْبِ	electrokymograph		mucopurulent	مِخْطَاطِيّ قِيَحِيّ
electrocardiograph		pneumograph,	مِخْطَاطُ التَّنَفُّسِ	mucoserous	مُخْطَاطِيّ مَصْلِيّ
	مِخْطَاطُ كَهْرَبِيَّةِ الْقَلْبِ اللَّاسِلَكِيّ	spirograph		mucosa	المِخْطَاطِيَّةُ (طبقة نسيجية)
radioelectrocardiograph			مِخْطَاطُ التَّنَفُّسِ الصَّدْرِيّ	contact	مُخَالَطٌ
polygraph	مِخْطَاطٌ مُتَعَدِّدٌ	thoracograph, thoracopneumo-		allo-	مخالف (سابقة)
	مِخْطَاطُ مَجَارِي التَّنَفُّسِ	graph		laboratory	مَخْبَرٌ
pneumodograph		tonograph	مِخْطَاطُ التَّوْتَرِ	laboratory	مُخْبَرٌ
	مِخْطَاطُ المرونة الخثرية	thermograph	مِخْطَاطُ الْحَرَارَةِ	reduced	مُخْتَزَلٌ
thromboelastograph		thermograph	مِخْطَاطٌ حَرَارِيّ	reductase	مُخْتَزِلَةٌ
sphygmograph	مِخْطَاطُ التَّبْضِ	biograph	مِخْطَاطٌ حَيَوِيّ	specialist	مُخْتَصِّصٌ
phlebograph	مِخْطَاطُ الْوَرِيدِ	oscillograph	مِخْطَاطُ الدَّيْبِدَةِ	dysplastic	مِخْطَلُ التَّنَسُّجِ

axiomesio-incisal	محوريّ إنسيّ قاطعيّ	capsula TA [pl. capsulae], capsule	مِخْفَظَة	crematorium	مَحَرَّقة الجَنَث
axiomesiogingival	محوريّ إنسيّ لثويّ	capsuloma	مَحْفُظُوم، ورم مَحْفُظِيّ	engine, motor	مُحَرِّك
axiocervical	محوريّ رقيّ	capsular	مَحْفُظِيّ	pupillomotor	مُحَرِّك الحدقة
axiobuccal	محوريّ شدقيّ	capsulolenticular	مَحْفُظِيّ عدسيّ	visceromotor	مُحَرِّك حشويّ
axiobuccocervical	محوريّ شدقيّ رقيّ	injector, syringe	مِخْفَقة	arteriomotor	مُحَرِّك شريانيّ
axiobuccogingival	محوريّ شدقيّ لثويّ	microsyringe	مِخْفَقة صغرىّ	neuromotor	مُحَرِّك عصبيّ
axiobuccolingual	محوريّ شدقيّ لسانيّ	injected	محقون	oculomotor	مُحَرِّك المقلة
axiolabial	محوريّ شفويّ	adjustor	مُحكّم	vasomotor	مُحَرِّك وعائيّ
axiolabiogingival	محوريّ شفويّ لثويّ	cyclase	محلّقة	vasomotricity	المحرّكة الوعائيّة
axiolabiolingual	محوريّ شفويّ لسانيّ	analyser, analyzer	مُحلّل	thymoprivous	محرومُ الثوّنة
axiodistal	محوريّ قاصيّ	autoanalyser	المحلّل التلقائيّ	thyroparathyroprivic	
axiodisto-occlusal	محوريّ قاصيّ إطباقيّ	electrolyzer	مُحلّل كهربيّ	adrenoprival	محرومُ الكظر
axiodistocervical	محوريّ قاصيّ رقيّ	psychoanalyst	المحلّل النفسيّ	fasciculated	مُخرّم
axiodistoincisa	محوريّ قاصيّ قاطعيّ	mamillated, papillate, papilliferous	محلّم	sensorium	مَحسّ
axiodistogingival	محوريّ قاصيّ لثويّ	hydrolyst	مُحلّله	sensitized	مُحسّس
axioincisal	محوريّ قاطعيّ	solution	مُحلّول	sensible	مَحسوس
axiopulpal	محوريّ لبّيّ	pyrogenic	مُحَمّ	insectarium, insectary	مُخَضَّرَة
axiogingival	محوريّ لثويّ	pyrogen	مُحَمّة	blocked, blocker	مُخَصَّر
axiolingual	محوريّ لسانيّ	مُخَمَّر (دواء يؤدّي لاحتقان الجلد)		blocking	مُخَصِّر
axiolinguocervical	محوريّ لسانيّ رقيّ	erubescence, erythrogonic, rubefacient		adrenolytic	مُخَصِّر الأدرينالين
axiolinguogingival	محوريّ لسانيّ لثويّ	acidifier	مُخَمِّض	beta-blocker	مُخَصِّر البيتا
transistor	مُحوّز	axon, axone, neuraxon, axis-cylinder, neuraxis	مُحوّار	adrenolytic	مُخَصِّر للأدرينيات
vesiculated	مُحوصل	septate	مُخَوّجز	allotment	مُخَصَّص
circling	مُحوّط	axis	مُحوّور	resultant	مُحصّلة
vallate	مُحوّط	modifier	مُحوّرة	sex-limited	مُحصّورٌ بجنس
converter, transformer	مُحوّل	axial	مُحوّريّ	endothrix	مُحصّورة بالشّعرة
		axio-	محوريّ (سابقة)	product	مُحصّول
		axio-occlusal	محوريّ إطباقيّ	by product	مُحصّول ثانويّ
		axiomesial	محوريّ إنسيّ	end product	مُحصّول نهائيّ
		axiomesio-occlusal	محوريّ إنسيّ إطباقيّ	calculus	مُحصّى
			محوريّ إنسيّ رقيّ	preparation	مُخَصَّر
		axiomesiocervical		promoter	مُخَصِّص
		axiomesiodistal	محوريّ إنسيّ قاصيّ	nursery	مُخَصَّن
				incubator	مُخَصِّنة
				crèche	مُخَصِّنة الأطفال
				station	مَحْطَة
				mortuary, morgue	مِخْفَظُ الجَنَث

moribund	محتضر	biomicroscope	مِجْهَرُ الْأَحْيَاءِ	para-	مجاور (سابقة)
congested, engorged,	محتقن	oto-microscope	مِجْهَرُ الْأَذْنِ	juxtapyloric	مجاور البَوَّابِ
turgid, injected			مِجْهَرُ السَّاحَةِ الْمَظْلَمَةِ	juxtaglomerular	مجاور الكَبِيْبَةِ
مَحْتَمٌ لِج: مَحَاتِمٌ (مجموعة من		ultramicroscope		parumbilical	مُجَاوِرٌ لِلشَّرَةِ
epitype	(الحواتم)	angioscope	مِجْهَرُ الشُّعْبِرَاتِ	parepigastic	مُجَاوِرٌ لِلشَّرَسُوفِ
precancer,	مُحْتَمَلُ التَّسْرُطِ	photomicroscope	مِجْهَرٌ مَصَوِّرٌ	paramedian	مُجَاوِرٌ لِلنَّاصِفِ
precancerous		colpomicroscope	مِجْهَرٌ مِهْلِيٌّ	juxta-epiphyseal	مجاور المشاش
content	محتوى	microscopic	مِجْهَرِيٌّ	juxta-articular	مجاور المفصل
enthalpy	محتوى حراري	electron-	مِجْهَرِيٌّ إلكتروني	parametrium TA	مُجَاوِرَاتُ الرَّحِمِ
dystrophic	محتل	microscopic		adjacency	مُجَاوَرَة
craniotome	محتاج	abortifacient, abortive	مُجْهَضٌ	congenic, coisogenic	مُجَايِنٌ
ophryon	المُخْجَبُ	cryptogenic,	مُجْهَوِّلُ السَّبَبِ	osteopath	مِجْهَرُ الْمَظَامِ
septate	مُحْتَزٌّ	idiopathic, idiopathic		ruminant	مِجْهَرٌ
sucker, ventouse, cupping	مُخْجِمٌ	presentation	مجيء	community	مُجْتَمَعٌ
glass		sterigma	مُجْبِلٌ	exophthalmic	مُحْجَظٌ
suction extractor	المُحْجَمُ السُّوَيْدِيُّ	genome	مَجِينٌ	leprosarium, leprosary	مَخْدَمَة
convex	مُحْدَبٌ	genome	مَجِينٌ مَجْمُوعُ الْجِنَاتِ	leper, lépreux	مُجْذُومٌ
convexoconcave	مُحْدَبٌ مَقْعَرٌ	vitellus, yolk	مَحٌّ	scoop	مِجْرَفٌ
biconvex,	مُحْدَبٌ الْوَجْهَيْنِ	Bulinus	المَحَارُ الْمَتَوِي	curet, curette, excavator	مِجْرَقَة
convexoconvex		concha [pl. conchae]	مَحَارَة	fractional	مِجْرَأٌ
induced	مُحْدَثٌ	circumference,	مَحَاطٌ	sound	مِجْسَمٌ
inducer, inductor	مُحْدِثٌ	circumferentia, contour		stereo-	مِجْسَمٌ (سابقة)
cryogenic	مُحْدِثُ الْبَرْدِ	conservative	مُحَافِظٌ	palpable	مِجْسُوسٌ
goitrogenic	مُحْدِثُ الدَّرَاقِ	conservation	مُحَافَظَة	lyophilizer	مِجْفَادٌ
diabetogenic	مُحْدِثُ السُّكَّرِيِّ	mimetic	مُحَاكِ	antaphrodisiac, anterotoc,	مِجْهَرٌ
mitogen,	مُحْدِثٌ لِلانْقِسَامِ الْفَتِيلِيِّ	imitation	مُحَاكَاة	antierotica, anaphrodisiac	
mitogenic		judgement	مُحَاكَمَة	antaphrodisiac,	مِجْهَرَة
epileptogenic,	مُحْدِثٌ لِلصَّرْعِ	radiomimetic	مُحَاكِي الْإِشْعَاعِ	anaphrodisiac	
epileptogenous		thyromimetic	مُحَاكِي الدَّرَقِيَّةِ	dehydrant, dried	مُجَفِّفٌ
circumscribed	مُحْدَدٌ		مُحَاكِي قَسْرِ الْكَظَرِ	bleb (bulla)	مِجْلَة
limitans TA	مُحْدَدٌ	adrenocorticomimetic		council	مِجْلِسٌ
determinant, determiner	مُحْدَدَة	cholinomimetic	مُحَاكِي الْكُولِينِ	freezer	مِجْمَدٌ
self-limited	مُحْدُودٌ ذَاتِيًا	vagomimetic,	مُحَاكِي الْوَاوْدِيِّ	pool	مِجْمَعٌ
provocative	مُحَرِّضٌ	parasympathomimetic		system	مِجْمُوعٌ
Hymenolepis	المُحَرِّشَة	sympathomimetic	مُحَاكِي الْوَدِّيِّ	musculature	المِجْمُوعُ الْعَضْلِيُّ
induced	مُحَرِّضٌ	tentative	مُحَاوَلَة	systemic	مِجْمُوعِيٌّ
inducer, inductor	مُحَرِّضٌ	neutral	مُحَايِدٌ	insane, mad, lunatic	مِجْنُونٌ
crematorium	مِجْرَقَة	granulocyte	المِجْبِيَّة	microscope	مِجْهَرٌ

Trematoda	المثقوبات	vesicoprostatic	مثنائي بروتستاتي	recessive	مُنْتَح، مُنْتَحِي
triad	مَثَلث	vesicoabdominal	مثنائي بطني	parenchymal,	مَنْتِي
triangle, trigone, trigonum	مُثَلَّث	vesicoureteral	مثنائي حالي	parenchymatous	
TA		vesicouterine	مثنائي رحمي	lacerated	متهتك
tripara, tertipara, para III	مُثَلِّثَة		مثنائي رحمي مهبل	Fasciolopsis buski	المتورقة البسكية
triangular, triangularis,	مُثَلَّثِي	vesicouterovaginal		compatible	مُتَوَافِق
trigonal		vesicoumbilical	مثنائي سري	histocompatible	مُتَوَافِق نَسِيجًا
catarcotic	مُثَلِّم هابطة البُض	vesicosigmoid	مثنائي سيني	simultaneous	متواقت
trimer	مُثْلُوث	vesicospinal	مثنائي شوكي	sequence	متوالية
triple-angle	مُثْلُوثَة	vesicopubic	مثنائي عاني	tense, tonic	متوتر
optimal, optimum	مُثْلِي	vesicoperineal	مثنائي عجاني	cytotropic	متوجه للخلايا
homeo-, homoeo-,	مُثْلِي (سابقة)	vesicocervical	مثنائي عنقي	unilateral	متوحد الجانب
homo-, homoio-		vesicocolonic	مثنائي قولوني	edematogenous,	مُتَوَدِّم
dimer	مُثْنَوِي	vesicorenal	مثنائي كلوي	edematogenic, edematous	
dimorphism	مُثْنَوِيَّة الشَّكْلِ	vesicourachal	مثنائي مريطائي	Fasciola hepatica	المتورقة الكبديّة
bigeminy	مُثْنَوِيَّة البُض	vesicorectal	مثنائي مستقيمي	intermediary,	مُتَوَسِّط
flexor	مُثْنِيَّة	vesicoenteric,	مثنائي معوي	intermediate, intermedius TA,	
pronatoflexor	المُثْنِيَّة الكائبة	vesicointestinal		mean	
excited	مُثَوِّر	vesicovaginal	مثنائي مهبل	meso-	متوسط (سابقة)
assimilable	مُثَوِّل		مثنائي مهبل مستقيمي	endemic	مُتَوَطِّن (مرض)
seborrheal, seborrheic,	مُثْنِي	vesicovaginorectal		enzootic	مُتَوَطِّن بالحيوانات
seborrhoic		colpostat	مُثَبِّت مهبل	arrested	متوقف
excitor	مُثَبِّر (عصب)	fixative	مُثَبِّت	geminate	مُتَمِّم
nauseant	مُثَبِّر للغثيان	toxicopectic	مُثَبِّت السَّم	stiff	متيبس
erotogenic,	مُثَبِّر للغريزة الجنسيّة	calcipectic	مُثَبِّت الكالسيوم	vigilant	متيقظ
erogenous		inhibitor, inhibitory	مُثَبِّط	methy	متيل
identical	مُثَبِّل	thermo-inhibitory	مُثَبِّط الحرارة	metahemoglobin,	متيموغلوبين
confrontation	مُجَابَهَة	cardioinhibitory	مُثَبِّط قلبي	methemoglobin	
sewer	المجاري	vaso-inhibitor (y)	مُثَبِّط وعائي	seborrhea	مَث
lacteals	مجاري الكيلوس	spissated, inspissated	مُثَخَّن	persistant	مُثَابِر
certified, diplomate,	مُجَاز	cytostome	مُثَغِّر	persistance	مُثَابِرَة
graduate		perforator	مُثَقَّاب	excited	مُثَار
hypass	مُجَازَة	bur, drill	مُثَقَّب	warty	مُثَالِّل
famine	مُجَاعَة	cephalotome	مُثَقَّب الرّأس	ideal	مُثَالِي
eccentric	مُجَافِي المَرَكِز	trypanosomal	مُثَقِّبِي	bladder, urocyst, vesica TA	مُثَانَة
abarticlar	مُجَافِي المَفْصَل	Trypanosomatidae	المُثَقِّبَات	vesical, cystic	مُثَانِي
range	مُجَال	Trypanosoma	المُثَقِّبَة	vesico-, cystic-	مُثَانِي (سابقة)
adjacent, contiguous	مُجَاوِر	perforated	مُثَقَّوب	vesicourethral	مُثَانِي إِحْلِي

mitochondria]	متعدّد النّسائل	metric	مترّي
cornivied, horny, keratinous	متقرّن	isochronous	متزامن
schizont	المتقسّمة	efflorescent	مُتَزَهّر
intermittent	مُتَقَطِّع	isoelectric	مُتساوي التّكهّؤب
proteaeae	المتقلّبات	tachycardiac	متسرّع القلب
Proteus	المتقلّبة	vastus	متّسع
regressive	متقهّقر	Streptomycetaceae	المتسلسلات
pyemic	متقيّح الدم	Streptomyces	المتسلسلة
rest, bed rest	متكأ	cirrhotic	متشّمع
hepatized	مُتَكَبَّد	crossed, cross	متصالب
ecchymotic	متكدّم	sclerosed	متصلّب
multigravida	متكرّرة الحمل	arteriosclerotic	متصلّب الشّرايين
multipara	متكرّرة الولادة	plasmodia	المتصورّات
calcified	متكلس	Plasmodium	المتصورة
encysted, sacculated	متكيس	plasmodium	مُتَصَوِّرة
Pneumocytis	المتكيسة الرّئويّة	diminuendo, waney, wany	مُتضائل
syndrome	متلازمة	stenosed	متضيق
confluent	متلاقي	volatile	متطاير
receiver, recipient	متلقّ	food requirements	متطلّبات طعاميّة
ardent	متلهّف	evolutive	متطوّر
fibrotic	مليّف	volunteer	مُتَطَوِّع
homogenic, homozygons	متماثل الرّيجوت	neutral	متعادل
confertus, confluent	مُتَمَادٍ	tiring	متعب
malingerer	متمارض	multiple	متعدّد
tenacious	مُتَمَسِّك	pleo-, poly-, pluri-	متعدّد (سابقة)
articulated	متمفصل	pleomorphic,	متعدّد الأشكال
complemented	مُتَمِّم	pleomorphous, polymorphic	متعدّد الاصطباغ
complement	مُتَمِّمة	polychromatophil	متعدّد الألوان
complemental	مُتَمِّميّ	polychromatic	متعدّد البُور
fluctuant, undulant	متموّج	multifocal	متعدّد التّكافؤ
parenchyma, parenchyme	مفّن	polyvalent	متعدّد الصّنيع الصّنعيّة
symmetrical	متناظر	polyploid	متعدّد القُصوص
incompatible	متنافر	multilobar	متعدّد القُصيّات
histoincompatible	متنافر نسبيّ	multilobular	متعدّد الكيسات
paradox, paradoxical	متناقض	polycystic	متعدّد المراكز
alternating, alternans	متناوب	polycentric	متعدّد المراكز
digenetic	مُتَنَابُ الأجيال	multilocular	متعدّد المراكز
		multiarticular	متعدّد المفاصل
polyclonal	متعدّد النّسائل		
polynuclear,	متعدّد النّوى		
polynucleated			
polynucleolar	متعدّد النّويات		
anfractuous, tortuous	متعرّج		
ossifying	متعظّم		
osteomertous	متعظّم الجلد		
nodulated	متعقدّ		
heterogeneous	متغاير		
heterozygotic,	مُتَنَائِرُ الرّيجوت		
heterozygous			
lithotroph	مُتَغَذٍّ بالجمادات		
vagotonic	متغلّب المبهم		
variable, variate	متغيّر		
heterotonic	متغيّر التّوتر		
poikilothermic	متغيّر الحرارة		
dissociated	متفارق		
discrete	مُتَفَاعِل		
reactant	متفاعلة		
ramose	متفرّع		
Clonorchis	متفرّع الخصية		
Ramibacterium	المتفرّعات		
putrid	متفسّخ		
Mycobacteriaceae	المتفطّرات		
Mycobacterium	المتفطرة		
mycobacterium [pl.	مُتَفَطِّرة		
mycobacteria]			
scaly	متفلّس		
amphitrichous	متقابل السّياط		
convergent	متقارب		
conjugata TA, conjugate	مُتَقَارِن		
amphibolic	متقابل		
ceptor, acceptor	متقبّل		
neuroceptor	متقبّل عصبيّ		
chemoreceptor	متقبّل كيميائيّ		
osmoceptor	متقبّل الرّائحة		
mitochondria	المتقدّرات		
mitochondrion [pl.	مُتَقَدِّرة		

consecutive	متتابع	fungicidal, fungicide	مبيد الفطريات	vagus	المبهم
homogeneous,	متجانس	virucidal, virucide	مبيد الفيروسات	vagal	مبهمي
homogenous		lousicide, pediculicide	مبيد القمل		مبهمي لسانني بلعومي
lyophilic	متحقد	rodenticide	مبيد القوارض	vagoglossopharyngeal	
vector	متجه	bactericidal	مبيد للجراثيم	vagovagal	مبهمي مبهمي
wandering	متجول	schizonticide	مبيد المتكسّمات	vagosympathetic	مبهمي ودي
iliadelphus	متحد الحقيون	trypanocide	مبيد المثقيبات	dyspneic	مبهور
monocephalus	متحد الرأسين	nematocide	مبيد المدورات	buccinator	المبوقة
vertebrodidymus	متحد الصليبين	microbicidal,	مبيد الميكروبات	urinal	مبولة
craniopagus	متحد القحفين	microbicide		diagram	مبينان
circumscribed,	متحدّد	malariacidal	مبيد الملاريا	gametocidal,	مبيد الأعراس
circumscriptus		nematocide	مبيد المسودات	gametocide	
mobile, motile	متحرك	schistosomacide	مبيد المنشقات	herbicide	مبيد الأعشاب
autokinetic	متحرك إراديا	spermaticide,	مبيد النطاف	amebacidal,	مبيد الأميبات
photosensitivity	متحسس للضوء	spermatozoicide, spermicidal,		amebacide, amebicidal, amebi-	
scaly	متحشّف	spermicide		cide, amoebicidal	
circinate	متحلّق	pesticide	مبيد الهوام	anophelicide	مبيد الأنوفيلات
tolerant	متحمل	larvicide	مبيد اليرقات	culicicide, culicidal,	مبيد البعوض
cryotolerant	متحمل القُر	oophoron, ovary, ovarium	مبيض	culicide, mosquiticide, mosqui-	
transitional, variable,	متحوّل	TA		tocidal	
variate		Monilia, Candida	المبيضّات	bactericide,	مبيد الجراثيم
Entamoeba	المتحوّلة	Candida albicans	المبيضّة البيضاء	germicidal, germicide	
iodamoeba	المتحوّلة اليودية	oophoroma	مبيضوم، ورم مبيض	raticide	مبيد الجرذان
dyspeptic	متخوم	ovarian	مبضي	insecticide	مبيد الحشرات
interfering	متداخل	ovario-, oophor	مبضي (سابقة)	acarotoxic	مبيد الحكّم
Chlamydiaceae	المتدثرات	(o)-		helminthicide,	مبيد الدود
Chlamydia	المتدثرة	ovariogenic	مبضي المنشأ	vermicide	
intercurrent	متدخل	diuretic	مبيل	helminthicide	مبيد الديدان
ptosed, ptotic	متدلّ	synergetic, synergic	متأزر	muscadide	مبيد الذباب
pendulous	متدلّدل	sex-conditioned, sex-	متأثر بالجنس	cercaricidal	مبيد الدواب
meter, metre	متر	influenced		molluscacide,	مبيد الرخويات
regressive	متراجع	Opisthorchis	متأخر الخصية	molluscicidal	
concentric	متراکز	inherent	متأصل	cancericidal,	مبيد السرطان
mitral	مترالي	fluorescent	متألّق	cancerocidal	
tritiated	مترّتم	arthralgic	متألّم المفاصل	ascaricidal, ascaricide	مبيد الصّفر
remittent	متردّد	metachromatic	متبدّل التلوّن	vibriocidal	مبيد الضّمات
progressive	مترقّ	donor	مُتبرّع	algicide	مبيد الطّحالب
obsolete	متروك	tabetic	مُتبّوس، مصاب بالتابس	parasiticide	مبيد الطفيليات

primed	مبرمج	lymphology	مبحثُ الجهازِ اللَّمْفِيّ	hypospadias,	مَبَالٌ تَحْتَانِيّ
trocar	مِبْرَز		مبحثُ الجهازِ الهضميِّ	hypospadias	
	مِبْشَار (آلة لقطع شرائح من الجلد)	gastroenterology		epispadia, epispadias	مَبَالٌ فَوْقَانِيّ
dermatome			مبحثُ الحَمَامَاتِ العلاجيةِ	praecox, precocious,	مُبْتَسَّر
bistoury, scalpel, knife,	مِبْضَع	balaneutics		premature, preterm	
lancet		laryngology	مبحثُ الحنجرةِ	divergent	مبتعد
-tome	مبضع (لاحقة)		مبحثُ الخلويّاتِ المهبليّةِ	anabolite	مبتغى
urethrotome	مبضعُ الإحليل	colpocytology		amputee, amputated	مبتور
embryotome	مِبْضَعُ الجنينِ	periodontics	مبحثُ دواعِمِ السِّنِّ	scorbutigenic	مبتغ
electrotherm	مِبْضَعُ حراريّ كهربيّ	helminthology	مبحثُ الديدانِ	-logy	مبحث (لاحقة)
laryngotome	مِبْضَعُ الحنجرةِ	rheumatology	مبحثُ الرُّثُوبَاتِ	allergology	مبحثُ الأرجيَّاتِ
strabotome	مبضعُ الحَوَلِ	traumatology	مبحثُ الرُّضُوحِ	odontology	مبحثُ الأسنانِ
vitreotome	مبضعُ الرُّجَاجِيّةِ	phthisiology	مبحثُ السَّلِّ		مبحثُ أشكالِ الخلاياِ
rachiotome	مبضعُ السَّيْسَاءِ	audiology	مبحثُ السَّمْعِ	cytomorphology	
valvulotome	مبضعُ الصَّمامِ	myology	مبحثُ العضلِ	semeiology,	مبحثُ الأعراضِ
myotome	مِبْضَعُ العَضَلِ	osteology	مبحثُ العظامِ	symptomatology	
osteotome	مبضعُ العظمِ	endocrinology	مبحثُ الغدِّ الصَّمِّ	podiatry	مَبْحَثُ الأَقْدَامِ
keratome,	مبضعُ القرنيّةِ	ultrasonics	مبحثُ الفوقِ - صوتيات	venereology	مبحثُ الأمراضِ الزُّهريّةِ
keratotome		virology	مبحثُ الفيروساتِ	serology	مبحثُ الأمصالِ
bronchotome	مِبْضَعُ القَصَبَاتِ	ballistics	مبحثُ القذيفياتِ	enzymology	مبحثُ الإنزيماتِ
electrotome	مِبْضَعُ كهربيّ	biometry	مبحثُ القياساتِ الحيويّةِ		مبحثُ البدلاتِ السَّيَّيَةِ
dacryocystitome	مِبْضَعُ كيسِ الدَّمْعِ	nephrology	مبحثُ الكلىِ	prosthodontia, prosthoeontics	
tonsillotome	مِبْضَعُ اللُّوزَاتِ	proctology	مبحثُ المستقيمِ	prosthetics	مبحثُ البدليّاتِ
lacrimotome	مِبْضَعُ المدامعِ	teratology	مبحثُ المسخّياتِ	coprology	مبحثُ البرازِ
vaginotome	مِبْضَعُ المهبلِ	syndesmologia TA	مبحثُ المفاصلِ	crystallography	مبحثُ البلّوراتِ
cyclotome	مِبْضَعُ الهَدْيِيّةِ	posology	مبحثُ المقاديرِ		مبحثُ تأثيرِ الأدويةِ
tenotome	مِبْضَعُ الوترِ	malariology	مبحثُ الملاريا	pharmacodynamics	
toxicopectic	مُبْطِلُ السَّمِّ		مبحثُ الويائيّاتِ المصليةِ	eugenetics,	مبحثُ تحسينِ النّسلِ
sympatholytic	مُبْطِلُ الوُدِّيِّ	seroepidemiology		eugenics, orthogenics	
retractor	مبعاد	vaporizer	مبخار	anesthesiology	مبحثُ التخديرِ
abducens, abducent,	مُبْعِد	vaporarium	مبخرة		مبحثُ التَّشْخِصِ الشَّعَاعِيّ
abductor		principle	مبدأ	radiodiagnostics	
gag	مبْعُدُ الفَكِّينِ	resolvent	مبدّد	radiodontics	مبحثُ تصويرِ الأسنانِ
maculate, spotted	مبقع	starter	مبدئ	leprology	مبحثُ الجُدَامِ
premature, praecox,	مبكر	file	مبرد	rheology	مبحثُ جريانِ السَّوائلِ
precocious		egesta	مبرزات	craniognomy	مبحثُ الجماجمِ
wetting	مُبَلِّل	verrucous	مُبَرَّق	sexology	مبحثُ الجنسِ
anesthetic	مبْنَع	versicolor	مبرقش	urology	مبحثُ الجهازِ البوليِّ

absorbent	ماصّ	fibrin	ليفين	lipase	ليباز
thumb sucker	ماصّ الإبهام	nocturnal	ليليّ	lipomicon	ليبو ميكرون
absorptivity	ماصّية	nycto-	ليليّ (سابقة)	lipoprotein	ليبوبروتين
masseter	الماضضة	nyctohemeral	ليليّ نهاريّ	lithium	ليتيوم
moron	مأفون	citron, citrus, lemon	ليمون	lysozyme	ليزوزيم
engine, machine	ماكينة	flexile, flexible	لينّ	lysine	ليزين
ingesta	المأكول	malacia	لينّ	Leishmania	الليشمانية
mellitin	مالطين	fibril, fibrilla [pl. fibrillae]	ليّف	ligase	ليغاز
melancholy	مالخوليا	microfibril	ليّف صغريّ	fiber, fibra TA [pl. fibrae],	ليف
financial	ماليّ	neurofibril	ليّف عصبيّ	fibro, strand	
expectancy	مأمول	tonofibrils	ليفيات مؤترة	neurofiber, neurofibra	ليف عصبيّ
safe	مأمون	myofibrilla [pl.	ليّفة عضليّة	TA	
safety	مأمونيّة	myofibrillae], sarcostyle, myofi-		myofiber	ليف عضليّ
donor, donator	مانح	bril		fibroid	ليفانيّ
contraindication,	مانع الاشتغال			fibroma, fibroid	ليفوم، ورم ليفي
contraindicant				lipofibroma	ليفوم (ورم ليفي) شحميّ
anticoagulant,	مانع التّخثر			fibroneuroma, neurofibroma	ليفوم (ورم ليفي) عصبيّ
anticoagulative					
anticonceptive,	مانع الحمل				ليفوم (ورم ليفي) عظميّ
contraceptive				osteofibroma	
antithrombotic	مانع الخثار				ليفوم (ورم ليفي) غدوميّ
anhidrotic	مانع العرق			adenofibroma	
magnesia	مانيزا				ليفوم (ورم ليفي) غضروفيّ
asylum	مأوى			chondrofibroma	
liquor [pl. liquores]	مائع			cystofibroma	ليفوم (ورم ليفي) كيسيّ
oblique, obliquus	مائل			fibro-	ليفوم (ورم ليفي) معظم
hydrocephalic	مائه الرّأس			osteoma	
hydronephrotic	مائه الكلية				ليفوم (ورم ليفي) وعائيّ
aqueous, hydrous	مائيّ			angiofibroma	
hydrostatic	مائيّ قراريّ			fibromatous	ليفوميّ
مبّاعة (الوحدة الإيكولوجية)				fibrous	ليفنيّ
ecosystem	الاساسية)			fibro-	ليفنيّ (سابقة)
focussing	مبّاعة			fibrocellular	ليفنيّ خلويّ
initiative	مبادرة			fibroadipose	ليفنيّ شحميّ
exchanger	مبادل			fibropurulent	ليفنيّ قيحيّ
direct	مباشر			fibroelastic	ليفنيّ مرن
divergent	مباعد			fibroserous	ليفنيّ مصليّ
sporangium	مباغ			fibroareolar	ليفنيّ هليّ

staphy-, staphylo-	لهويّ (سابقة)	inoculum [pl. inocula]	لقِيحة	smear	لُطاخة
staphylyon	اللّهية	epicondyle,	لقِيمة [ج: لقِيَمَات]	patch	لَطخة
Loa	اللّوا	epicondylus TA [pl. epicondyli]		immunoblot	لَطخة مَناعِيّة
lacteals	اللّوَابِن	lectin	لكتين	patchy	لَطِخِيّ
appendages	لواحق	convergence	لَمّ	kraurosis vulvae	لَطْعُ الفرج
carnivorous	اللّواحم	ephapse	لِماس (نقطة تماسٍ جانبيّ)	saliva	لُعاب
homo-sexuality, pederasty	لِوَاط	tuft	لَمّة	salivary, sialine	لُعابِيّ
homosexual	لِوَاطِيّ	lambda	لمدا	ptyalo-	لُعابِيّ (سابقة)
lobelia	لوبيلية	taction, tactus, touch	اللّمس	ptyalogenic	لُعابِيّ المَنشَأ
luteinization	لَوَنَة	tactile, tactual	لمسِيّ	ptyalin	لُعابِين
lututrin	لُوتُوْتَرِين	lumina	لُمعات	areola mammae	لعوة
lutein	لوتين	luminescence	لمعان	lincture, linctus, electuary	لَعوق
luteinic	لوتينِيّ	lumen [pl. lumina]	لُمعة	bruit	لَغَط
table	لوح	luminal	لُمعيّ	bronchophony	لَغَطٌ قصبيّ
table, chart	لوحة	lymph, lymph TA	لُفّ	prostration, overstrain	لَعُوب
tabular	لوحِيّ الشّكل	endolymph,	لَمفٌ باطن	fascia TA [pl. fasciae]	لِفافة
subtile, subtle	لوزعيّ	endolympha TA		fascial	لِفافيّ
almond	لوز	endolymph,	لُفّ جَوائِيّ	ileac, ileal, ileum TA	لِفائِيّ
amygdala, tonsilla TA, tonsil	لَوْرَة	endolympha TA		ileum TA	اللِّفائِيّ
tonsillar	لوزيّ	perilymph TA	لُفّ مُحيطِيّ	ileo-	لِفائِيّ (سابقة)
spiral	لولِيّ	lymphoid	لِشْفائِيّ	ilcoecal	لِفائِيّ أُعورِيّ
Treponemataceae	اللّولِيّيات	lymphocytic	لمفاوِيّ	ileosigmoid	لِفائِيّ سِيّنيّ
Treponema	اللّولِيّة	lymphocyte	لِشْفاوِيّة	ileocolic, ileocolonic	لِفائِيّ قَوْلونِيّ
pearl	لؤلؤة	macrolymphocyte	لمفاوِيّة كَبِيرة	ileoileal	لِفائِيّ لِفائِيّ
adapter, adaptor	لُؤمة	lymphosarcoma	لمفوساركومة	roll	لَفّة
lumen [pl. lumina]	لومن	lymphoma	لِمْفومة	verbal	لِفْظِيّ
color	لون	adenolymphoma	لمفومة غُدِيّة	bradyarthria, bradylalia	لِف
chromatic	لونِيّ	lymphomatosis	لِمْفومة مُتَشَبِّرة	vaccine, vaccinum, vaccin	لِقاح
chrom-, chromo-,	لونِيّ (سابقة)	lymphomatous	لمفوميّ	autovaccine	لِقاحٌ ذاتِيّ
chromato-		lymphatic, lymphoid	لمفِيّ	tetravaccine	لِقاحٌ رباعيّ
ileus	اللّوى	lympho-, lymph-	لمفِيّ (سابقة)	vaccinal	لِقاحِيّ
torsion	لَوِيّ	uvula	لَهّاة	inoculum	لَقْح
kink	لوية	staphylinus, uvular	لَهاتِيّ	rhopheocytosis	لَقْف خلويّ
plaque	لُويحة	staphy-, staphylo-	لَهاتِيّ (سابقة)	condylus [pl. condyli], condyle	لُفّة
xanthelasma	لويحةٌ صفراء	panting	لَهات	condyloma	لُقْموم، ورْم لقْمِيّ
lewisite	لويست	flame	لَهَب	condylomatous	لقْموميّ
lyase	لياز	hyperpnea	لَهْث	condylar	لُقْمِيّ
aptitude, fitness	لياقة	staphylinus, uvular	لهويّ	vaccinable	لِقوح

barba TA, beard	لِحْيَة	لثويّ شديقيّ محوريّ	medulla TA [pl. medullae],	لُب
caruncle, caruncula TA [pl. carunculae]	لُحَيْمَة	gingivobuccoaxial	pulp, pulpa TA, core, endodontium, pulpa dentis TA	لُب
smegma	لَحْن	gingivolabial	colostrum	لَبَا
smegmatic	لَحْنِي	لثويّ شفويّ	felt	لَبَاد
plastics	لدائن	لثويّ لسانيّ محوريّ	cataplasm, cataplasma,	لَبَخَة
snake bite	لدغة الحية	gingivolinguoaxial	poultice, pultice	
plasticity	لدونة	gingivoaxial	neuropil	اللُبْدُ العَصَبِيّ
plastic	لدّين	mucilaginous	tomentum	لَبْدَة المَخ
heartburn	لدّع	frenulum TA [pl. frenula], frenum [pl. frena]	libra, pound	لبرة
mucoviscidosis	لرّاج مخاطي	navicula	lépromine	لبرومين
viscous	لرّج	viscid	milk	لبن
emplastrum	لُرْقَة [ج: لُرَقَات]	لَجَف [ج: أَلْجَاف] (اللَجَف: الحَفْرَة)	yogurt	لَبْن رَائِب
clump	لُرْنة	excavatio TA (التَّلْجِيف: الحَفْرَة)	yogurt	لَبْن رِبَادِي
viscosity	لُرُوْجَة	[pl. excavaciones], excavation	lactein (condensed milk)	لَبْن مَكْتَف
glossa, lingua TA, tongue	لِسَان	palilalia	lactic	لبنّي
epiglottis TA	لِسَانُ المِرْمَارِ	committee	lacto-, galact (o)-	لبنّي (سابقة)
epiglottic,	لِسَان-مِرْمَارِيّ	viscosity	Ixodes	اللُّبُود
epiglottidean		frenulum TA	ixodic	لَبُودِيّ
glossal, lingual, lingualis	لسانيّ	ligand	Ixodidae	اللُّبُودِيَّات
gloss (o)-	لسانيّ (سابقة)	radioligand	pulpal, medullary	لَبّيّ
glossopharyngeal	لسانيّ بلعوميّ	bark	pulpomesial	لَبّيّ إنسيّ
proximolingual	لسانيّ دانيّ	canthus	pulpobuccoaxial	لَبّيّ شديقيّ محوريّ
linguodental	لسانيّ سنّيّ	cantho-	pulpolabial	لَبّيّ شفويّ
glossohyal	لسانيّ لامّيّ	integumentum TA,	lienomedullary	لَبّيّ طحاليّ
linguogingival	لسانيّ لثويّ	integument	pulpodistal	لَبّيّ قاصيّ
اللِّسَانِيَّةُ البلعوميّة (عضلة)		integumentary	pulpolingual	لَبّيّ لسانيّ
glossopharyngeus	اللِّسَانِيَّةُ الحنكيّة (عضلة)	welding, wildcard	pulpoaxial	لَبّيّ محوريّ
glossopalatinus		articulo mortis	feltwork	لُبَيْدَة
Listeria	المُلسَرِيَّة	momentary	liter, litre	لتر
sting	لسعة	Colchicum	mucilage	لُتَا
bee sting	لسعة النحل	flesh	gingivosis	لُتَاء
lingula TA [pl. lingulae]	لُسِين	beef	gingivae	لُغَات
lingular	لُسِينِيّ	mesochondrium	gum, gingiva [pl. gingivae],	لُغَة
label	لُصَاقَة	mesenchyma,	ula	
adherence	لُصُوق	mesenchyme	gingival, uletic	لثويّ
adhesiveness	لُصُوقِيَّة	sarco-	gingivo-, ule-, ulo-	لثويّ (سابقة)
		mesenchymal		
		overtone		

amyelinic	لأنخاعيني	alexia	لا قرائية	asexuality	لاجنسية
azoospermia	لأنطفية	invertebrate	لافقاري	acelomate	لاجوفي
arhythmia, dysrhythmia	لأنظمة	Invertebrata	لافقاريات	athermic	لاحراري
bradyarrhythmia	لأنظمة بطيئة	avirulence	لا فوعة	akinetiC	لاحركي
atypical	لأنمطي	alexia	لا قرائية	akinesia, akinesis	لاحركية
atypical	لانمذجي	agraphic	لا كتابي	acalculia	لاجسابية
aspecific, nonspecific	لانوعي	agraphia	لا كتابية	insensible	لاحسوس
anaerobe	لاهوائي	incompetence	لا كفاية	acyclic	لا حلقي
anaerobiosis	لاهوائية	achlorhydria	لاكلوريدية	anacidity	لا حموضة
achlorhydria	لاهيدروكلورية	nonelectrolyte	لا كهربي	apyretic, apyrexial	لا حموي
parasympathetic	لا ودي	asialia	لا لمابية	anacidity	لا حموضة
avascular	لا وعائي	achromati	لا لوني	abiotic	لا حياتي
ananastasia, astasia	لا و قوئية	anhydrous	لا مائي	anaerobic, anaerobe	لا حيواني
impalpable	لا يمس	indirect	لا مباشر	anaerobiosis	لا حيوانية
anicteric	لا يرقاني	indifference	لا مبالاة	abasic, abatic	لا خطوي
indirect	لا مباشر	lyophobe	لا متجفد	abasia	لا خطوية
apathy, apatite, apathism	لا مبالاة	eccentric	لا متراكز	acellular	لا خلوي
permanent	لا بث	unorganized	لا متعض	aperiodic, acylic	لا دوري
in situ	لا بد	adendritic, adendric	لا متعضن	insoluble	لا ذواب
LATS	لا تس	inarticulate (joint)	لا متمفصل	aguesia	لا ذوقية
latex	لا تكس	asymmetrical	لا متناظر	insoluble	لا ذوب
appendage, appendix	لا حقة	incompatible	لا متوافق	irreducible	لا ردود
carnivore, carnivorous	لا جم	imperforate	لا مثقوب	inagglutinable	لا رصوص
abasia	لا لاخطوية	inassimilable	لا مئول	atraumatic	لا رضحي
Ornithodorus	لا دغ الطير	agranulocyte	لا محبة	acyanotic	لا زراقي
acrid	لا ذع	unstriated	لا مخطط	azure	لا زورد
laser	لا زر	acentric	لا مركزي	atoxic	لا سمي
Glossina	لا سة	immiscible	لا مزوج	unconscious	لا شعور
adhesive	لا صق	apochromat, apochromatic	لا مزيج	aparalytic	لا شللي
sessile	لا طي	anonyma, anonymous	لا مسمى	incompressible	لا ضغوط
zygote	لا قحة	unsaturated	لا مشبع	anhidrosis, anidrosis	لا لاعرقية
captor	لا قطة	nonsecretor	لا مفرز	achylia	لا عصارية
convergent	لا م	apyetous, apyogenous,	لا مقبح	inorganic	لا عضوي
tentacle	لا مسة	apyous		adipsy, adipsia, adipsiam	لا عطشية
hyoid	لا مي	amicrobic	لا ميكروبي	aganglionic	لا عقدي
hyothyroid	لا مي درقي	inarticulate (speech)	لا مؤد	irreversible	لا عكوس
hyoglossal	لا مي لساني	anallergic, anallergenic	لا مؤرج	nonviable	لا عبوش
chart	لا حة	asphygmia	لا نبضية	passive	لا فاعل

anovulation	لاإباضة	quality	كَيْفِيَّة	chemocautery	كَيْ كَيْمِيَائِي
anovular	لاإباضي	gauge	كَيْلَة	steatocystoma	كَيْسٌ زَهْمِيٌّ مُتَعَدِّدٌ
aleukemic	لاإِبِضَاضِي	kilo-	كَيْلو (سابقة) (=10 ³)	multiplex	
asocial	لااجْتِمَاعِي	chyle, chylus	كَيْلوس	entity	كَيْان
orthophoria	لااخْوَال	chylous	كَيْلوسِي	ketose	كَيْتوز
apractic	لاأَدَائِي	chyliform	كَيْلوسِي الشَّكْل	ketosteroid	كَيْتوسْتِيرُوئِيد
apraxia	لاأَدَائِيَّة، تَعَدُّرُ الأَدَاء	chylopericardium	كَيْلوسِيَّةُ التَّأْمُور	ketone	كَيْتون
involuntary	لاإِرَادِي	chylopleura	كَيْلوسِيَّةُ الجَنْبَة	keton-	كَيْتونِي (سابقة)
achalasia	لاارْتخَاطِيَّة، تَعَدُّرُ الارتخاء	chylothorax	كَيْلوسِيَّةُ الصَّدْر	chitin	كَيْتين
achrestic	لااسْتِعْمَالِي	chyloperitoneum	كَيْلوسِيَّةُ الصَّفَاق	sac, saccus TA [pl. sacci], bag	كَيْس
	لاأَعْرَاضِي، بَدُونِ أَعْرَاض	chylomicrons	كَيْلومِكْرُونَات	ice-bag	كَيْسُ الثَّلَاج
asymptomatic		chymotrypsin	كَيْمُوتْرِسِين	dacryocystis,	كَيْسُ الدَّمْع
irregularity	لاانْتِظَام	chyme, chymus	كَيْمُوس	dacryocyst, lacrimal sac	
aspermato genesis	لاإِنطَاف	chymous	كَيْمُوسِي	lymphocyst	كَيْسٌ لَمْفِي
anorgasmy	لاإِيغَاف	chemistry	الكِيمِيَاء	cystoid	كَيْسَانِي
amimia	لاإِمَامِيَّة	radiochemistry	الكِيمِيَاءُ الإشْعَاعِيَّة	cysticeroid	الكَيْسَانِيَّةُ المَذْنَبَة
astigmatic	لاِبُورِي	biochemistry	الكِيمِيَاءُ الحَيَوِيَّة	cyst, cystis [pl. cystides]	كَيْسَة
astigmatism, astigmatia	لاِبُورِيَّة	cytochemistry	الكِيمِيَاءُ الخَلَوِيَّة	cyst-	كَيْسَة (سابقة)
asynergy	لاتَازِيَّة	microchemistry	الكِيمِيَاءُ الصُّغْرِيَّة	sporocyst	كَيْسَة الأَبْوَاغ
intolerance	لاِتَحَمُّل	photochemistry	الكِيمِيَاءُ الضُّوئِيَّة	blastocyst	كَيْسَة أُرَيْمِيَّة
incoherencce	لاِتَرَابَط	neurochemistry	الكِيمِيَاءُ العَصْبِيَّة	statocyst	كَيْسَة التَّوَازِن
agenesis	لاِتَكُون	stereochemistry	الكِيمِيَاءُ الفَرَاغِيَّة	thrombocyst	كَيْسَة الخُرْثَة
achromasia	لاِتَلَوْنِيَّة		الكِيمِيَاءُ الفِيزِيُولُوجِيَّة	steatoma	كَيْسَة زَهْمِيَّة
undifferentiation	لاِتَمَازِز	physiochemistry		myocyst	كَيْسَة عَضَلِيَّة
disproportion	لاِتَنَاسِب	electrochemistry	الكِيمِيَاءُ الكَهْرَبَائِيَّة	pseudocyst	كَيْسَة كَاذِبَة
incoordination	لاِتَنَاسَق	immunochemistry	الكِيمِيَاءُ المَنَاعِيَّة	chilocyst	كَيْسَة كَيْلُوسِيَّة
asymmetry	لاِتَنَاطُر	histochemistry	الكِيمِيَاءُ النَّسْجِيَّة	fibrocyst	كَيْسَة لَيْفِيَّة
	لاِتَنَاطُوبِيَّةُ الحَرَكَات	chemical	كَيْمِيَائِي	hydrocyst	كَيْسَة مَائِيَّة
adiadochokinesia		chemo-	كَيْمِيَائِي (سابقة)	Cysticerus [pl. cysticeri]	كَيْسَة مُذْنَبَة
aplasia	لاِتَنْسَج	chemicobiological	كَيْمِيَائِي حَيَوِي	echinococcus cyst	كَيْسَة المَشُوكَة
aplastic	لاِتَنْسَجِي	cinchona	الكِينَا	cystoma	كَيْسُوم، وَرَمٌ كَيْسِي
imblance	لاِتَوَازُن	kinase	كِينَاز		كَيْسُوم (وَرَمٌ كَيْسِي) عَظْمِي
incompatibility	لاِتَوَافُق	saccule, sacculus TA [pl. sacculi]	كَيْسِي	osteocystoma	
asynchronism, asynchrony	لاِتَوَاقُت	microcyst	كَيْسِيَّة	cystic, saccular	كَيْسِي
asterixis	لاِتَبَاطَبَة			cyst (i)(o)(ido)-	كَيْسِي (سابقة)
abacterial	لاجُرُثُومِي			cystiform, sacciform	كَيْسِي الشَّكْل
aparunia	لاجَمَاعِيَّة			fibrocystic	كَيْسِي لَيْفِي
asexual	لاجِنْسِي			qualitative	كَيْفِي

presenile	كَهْل	piriform	كُمُرِي الشَّكْل	rabid	كَلِب
presenility	كُهولة	amaurosis	كُمَنَة	rabies, lyssa, hydrophobia	الكَلَب
quart	كوارت (ربع غالون)	retractile	كُمُوش	Klebsiella	الكَلْبَسِيْلَة
kwashiorkor	كواشركور	latency	كُمُون	canine	كَلْبِي
cup	كوب	fungate	كُمَنِي	lyssic	كَلْبِي
cobalamin	كوبالامين	quantitative	كُمِّي	calcareous	كَلْس
cobalt	كوبلت	quantity	كُمِّيَة	calcemia	كَلْسِيَّة، فرط كلس الدم
codeine	كودين	thsaurosis, thesaurismosis,	كناز	calcination	كَلْسَنَة
tour	كُور	storage disease		calcareous, calcarine	كَلْسِي
curare, curari	كورار	glycocalyx	الكتان السُّكْرِي	calcitonin	كَلْسِيْتُونِيْن
curariform	كوراري الفعل	knob	كَنْب	thyrocalcitonin	كَلْسِيْتُونِيْن درقي
cortisol	كورتيзол	athetosis	كَنْع	calcium	كَلْسِيُوم
cortisone	كورتيزون	athetoid	كَنْعَانِي	radiocalcium	كَلْسِيُوم مُنْع
corticosteroid	كورتيكوستيرويد	athetotic	كَنْعِي	melasma, chloasma	كَلَف
curarization	كُورَة	cyclotron	كهراد	kelvin	كلفين
curie	كوري	electricity	كَهْرَبَاء	kidney, ren TA	كلوة، كلية
coca	كوكا	electric, electrical	كَهْرَبَائِي	chlorine	كلور
cocaine	كوكائين	electro-	كهربيائي (سابقة)	chlorination	كُلُورَة
aster	كوكب	electrization	كَهْرَبَة	chlorophyl, chlorophyll	كلوروفيل
Coxiella	الكوكسيلا	electric	كَهْرَبِي	chloride	كلوريد
collagenous	كولاجيني	electropositive	كَهْرَبِي اِنْجَابِي	chlorhydria	كلوريدية
cholesterol	كولسترول	electrostatic	كَهْرَبِي رَاكِد	chloridemia	كلوريدية
coulomb	كولوم	electronegative	كَهْرَبِي سَلْبِي	renal	كلوي
cholera	كوليرا	electropositive	كَهْرَبِي	nephro (o)-	كلوي (سابقة)
cholesterol	كوليستيرول	iso-electric	كَهْرَبَاوِي	nephroid	كلوي الشَّكْل
choline	كولين	electronegative	كَهْرَبَلِي	nephrogenic,	كلوي المنشأ
cholinesterase	كولينستيراز	photoelectric	كَهْرَبَوِي	nephrogenous	
pseudocholinesterase	كولينستيراز كاذبة	electromagnet	كَهْرَبِيْس	renes TA	كلِي
cholinergic	كولينِي الفعل	electrolyte	كَهْرَل [ج: كَهْرَل]	faculty	كُلِيَة
agglomerate	كوم	ampholyte,	كَهْرَل مُدْبَذَب	kidney, ren TA	كُلِيَة
cosmic	كُونِي	zwitterion		archinephron	كُلِيَة بدائِيَة
calices	كؤوس	electrolysis	الكَهْرَلَة	metanephros	كُلِيَة نَالِيَة
caliculi	كؤيسات	electrolytic	كَهْرَلِي	blunt, dull	كَلِيل
caliculus TA [pl. caliculi]	كؤيسَة	amber	كهريمان	Amblyomma	كليل المين
asterion TA	الكؤيكة	cave, cavern, caverna TA	كَهْف	nephroma	كليوم
cauterization, cautery,	كَي	[pl. cavernae]		nephron	كليون
thermocautery		vomica	كهف فيحي	quantum	كَم
		cavernous	كهني	fomentation, pack	كمادة

adiathermance, كُظْمُ الحَرَارَةِ	reticulocyte كَرِيَّةٌ شَبَكِيَّةٌ	carboxylation كرسلة
adiathermancy كُظْمُ الحَرَارَةِ	microcyte كَرِيَّةٌ صَغِيرَةٌ	receptaculum كَرَسِيّ الزَّهْرَةِ
gag كُغَامٌ	megalocyte كَرِيَّةٌ ضَخْمَةٌ	rumen, paunch كَرَشٌ
كُغَبٌ [ث: كُغَبَانٌ، ج: كُغَابٌ]	macrocyte كَرِيَّةٌ كَبِيرَةٌ	libido كَرَعٌ
malleolus TA [pl. malleoli] كُغْبَرَةٌ	pyknocyte كَرِيَّةٌ مُتَغَلِّظَةٌ	crackle, subcrepitation, كَرَكْرَكَةٌ
radius TA كُغْبَرَةٌ	crenocyte كَرِيَّةٌ مُفَرَّضَةٌ	crackling كَرَكْرَكَةٌ
radialis TA, radial كُغْبَرِيّ	drepanocyte, sickle cell كَرِيَّةٌ مَنَجَلِيَّةٌ	xenophobia كُرْهُ الأَجَانِبِ
radio- كَمَبَرِيّ (سَابِقَةٌ)	cream كَرِمٌ	misanthopia كُرْهُ البَشَرِ
radiodigital كَمَبَرِيّ إصْبَعِيّ	globular, corpuscular كَرِيوِيّ	misogyny كُرْهُ النِّسَاءِ
radiopalmar كَمَبَرِيّ رَاحِيّ	globular, corpuscular كُرْمِيّ	spheroid, spheroidal كَرَوَانِيّ
radiocarpal كَمَبَرِيّ رَسْغِيّ	tetanus كُرَازٌ	Coccidioides الكَرَوَانِيَّةُ
radio-ulnar كَمَبَرِيّ زَنْدِيّ	tetanal, tetanic كُرَازِيّ	chromium كَرُومٌ
radiohumeral كَمَبَرِيّ عَظْدِيّ	tetanigorm, tetanoid كُرَازِيّ الشَّكْلِ	radiochromium كَرُومٌ مُشِعٌ
malleolar كَمَبِيّ	involucrum كِسَاءٌ عَظْمِيّ	chromatography كَرُومَاتُوغَرَاْفِيَا
cake كَعَكَةٌ	cassava كَسَافَةٌ	chromatin كَرُومَاتِينٌ
efficiency كَفَافَةٌ	chestnut كَسْتَنَةٌ	كَرُومَاتِينٌ قَعْدٌ، كَرُومَاتِينٌ أَسِسٌ
contour كِفَافٌ	fracture كَسْرٌ	basichromatin كَرُومَاتِينِيّ
adequacy, efficiency, كِفَافَةٌ	fraction كَسْرٌ [رِيَاضِيَّاتٍ]	chromatinic, chromatic كَرُومَاتِينِيّ
compctence كُفَّةٌ	volume fraction, الكَسْرُ الحَجْمِيّ	spherical, globular كَرُوِيّ
cuff كُفَّةٌ	PCV كَسْرٌ خَلْعِيّ	sphero- كَرُوِيّ (سَابِقَةٌ)
steatopygous كَفَلَاءٌ	fracture-dislocation كَسْرٌ خَلْعِيّ	كَرُوِيَّةٌ أُسْطَوَانِيَّةٌ (عَدْسَةٌ)
blank كَفِيءٌ	syntripsis كَسْرٌ مُتَفَتِّتٌ	spherocylinder كَرَوَاتٌ حَمَرٌ
cuvette كَفِيَّتٌ	prognathism كَسَسَ	erythrocytes كَرِيَاتٌ حَمَرٌ
all or none الكُلُّ أَوْ العَدَمُ	casara كَسَكَارَةٌ	creatine كَرِيَاتِينٌ
nephrosis كُلاءٌ	amiculum كِسْوَةٌ	creatinine كَرِيَاتِينِينٌ
uropyonephrosis كُلاءٌ بُولِيّ قِيحِيّ	veneer كُسُوءٌ خَرْفِيَّةٌ	globule, corpuscle, globulus كَرِيَّةٌ
uropyonephrosis كُلاءٌ قِيحٍ-بُولِيّ	eclipse كُسُوفٌ	[pl. globuli]
pyonephrosis كُلاءٌ قِيحِيّ	myodioter كُسِيرَةٌ عَضَلِيَّةٌ	elliptocyte, ovalocyte كَرِيَّةٌ إهْلِيلِيَّةٌ
hamate, unciform كُلاَبِيّ	risus كَشْرَةٌ	poikilocyte كَرِيَّةٌ بَكِيلَةٌ
Onchocerca كَلَابِيَّةُ الذَّنَبِ	curettage, curettement كَشْطٌ	leukocyte, leucocyte كَرِيَّةٌ بَيْضَاءٌ
collagenosis كُلاَجٌ	finding كَشْفٌ	siderocyte كَرِيَّةٌ حَدِيدِيَّةٌ
collagen كُلاَجِينٌ	anaplasia, anaplastia كَشْمٌ	erythrocyte كَرِيَّةٌ سَمْرَاءٌ
collegenous كُلاَجِينِيّ	anaplastic كَشْمِيّ	normocyte, كَرِيَّةٌ حَمْرَاءٌ سَوِيَّةٌ
kala-azar كَلَازَارٌ	adrenal, paranephros كُظَرٌ	normoerythrocyte كَرِيَّةٌ حَمْرَاءٌ كَرُوِيَّةٌ
calcinosis كُلاَسٌ	suprarenal, paraphrenic كُظَرِيّ	spherocyte كَرِيَّةٌ حَمْرَاءٌ كَرُوِيَّةٌ
speech كَلَامٌ	adren (o)- كُظَرِيّ (سَابِقَةٌ)	hematocyte, hemocyte كَرِيَّةٌ دَمَوِيَّةٌ
nephrotic كُلاَنِيّ	adrenogenous كُظَرِيّ المَنْشَأِ	macronormocyte كَرِيَّةٌ سَوِيَّةٌ كَبِيرَةٌ
pyonephrotic كُلاَنِيّ قِيحِيّ	repression كُظْمٌ	acanthocyte كَرِيَّةٌ شَائِكَةٌ

plasmacytosis	كثرة المصوّرات	saburral	كتن	mycostasis	كَيْحُ الفُطْر
histiocytosis,	كثرة المُسبجات	manual	كتيّب	hepar TA, liver	كبد
histocytosis		formulary	كُتَيْبُ الوُضُفَات		كبدوم (ورم كبدِي) صفراوي
monocytosis,	كثرة الوحيدات	impermeable	كتيم	cholangiohepatoma	
mononucleosis		density	كثافة	hepatic	كبدِي
eosinophilia	كثرة اليوزينيّات	leuko-	كثرة أروماتِ البيض والحمر	hepat (o)-	كبدِي (سابقة)
poly-	كثير (سابقة)	erythroblastosis		hepatocellular	كبدِي خلوي
oculist, ophthalmologist	كتمال	erythroblastosis	كثرة أروماتِ الحُمَر	hepatolienal	كبدِي ملحالي
alcohol	كُحُول	hyperdactylia,	كثرة الأصابع	hepatolenticular	كبدِي عدسي
alcoholization	كُحُولَة	polydactyly		aging	كبر
	كحوليّة، وجود الكحول في الدم	polycythemia	كثرة الحمر	mega-, megal-	كبر (سابقة)
alcoholemia			كثرة الحمر الكروية	steatopygia	كبر الكفل
alcoholic	كحولِي	microspherocytosis		gross, macroscopic	كبرِي
alcoholism	كحوليّة	eosinophilia	كثرة الحمضات	macro-	كبرِي (سابقة)
sludge	كُدارة	mastocytosis	كثرة الخلايا البدينة	drepanocyte,	كبريّة منجلية
aggregate	كُداسة	microgliomatosis,	كثرة الدُبَيْيَّات	meniscocyte	
bruise,	كُدْمَة [ج: كُدَمَات]	microgliosis		sulfur	كبريت
ecchymosis [pl. ecchymoses]		hirsuties, hirsutism	كثرة الشَّعَر	capsulation	كُبْسَلَة
ecchymotic	كُدْمِي	thrombocythemia,	كثرة الصُّفِيحَات	capsule	كُبْسُولَة
redislocation	كَرْ الخلع	thrombocytosis		subvoluton	كبن
stress	كرب	neutrocytophilia,	كثرة المَدِلَات	glomeruli [sing. glomerulus]	كُتَبِيَّات
carbamide	كرباميد	neutrocytosis, neutrophilia		glomerulus [pl. glomeruli]	كُتَيْبَة
carbaryl	كرباميل	basophilia	كثرة القَعَدَات	glomerular	كُسي
	كربوكسي-هيموغلوبين		كثرة الكُرَيَات الإِهْلِيلَجِيَّة	macroscopic, macroscopical,	كُتِير
carboxyhemoglobin		elliptocytosis, ovalocytosis		gross, magnum	
carboxyl	كربوكسيل	leukocytosis	كثرة الكُرَيَات البيض	writing	كتابة
carboxylase	كربوكسيلاز	erythrocytosis,	كثرة الكُرَيَات الحُمَر	agitographia	كتابة مهرولة
carbon	كربون	erythrocythemia, polycythemia		omoplata, scapula TA,	كُتِف
radiocarbon	كربون مُشعّ	pancytosis	كثرة الكُرَيَات الشَّامِلَة	shoulder-blade	
carbonate	كربونات		كثرة الكُرَيَات الضَّخْمَة	scapular	كُتِفِي
ball, sphere, globe, globus TA	كُرَة	megalocytosis		scapuloclavicular	كُتِفِي ترقوي
[pl. globi]		macrocytosis	كثرة الكُرَيَات الكَبِيرَة	scapulothoracic	كُتِفِي صدري
pallidum, pallidus	الكُرَة الشَّاحِبَة	azurophilia	كثرة اللَّازورديّات	scapulohumeral	كُتِفِي عضدي
calcospherite	كُرَة كَلَسِيَّة	lymphocythemia,	كثرة اللَّمفاويّات	cake	كُتْلَة
metaphysis [pl. metaphyses	كُرْدوس	lymphocytosis		mass, massa TA [pl. massae]	كُتْلَة
TA]			كثرة متعلّقات الاصطباغ	massa lateralis TA	كُتْلَة وحشيّة
metaphysial, metaphyseal	كُرْدوسِي	polychromatosis		massive	كُتْلِي
cherry	كرز	granulocytosis	كثرة المحبَّيات	confidentiality	كُتْمَان

pseud (o)-	كاذب (سابقة)	rectocele	قيلة مستقيمة	carat	قيراط
catastrophic	كارثي	bubonocele	قيلة مغبنية	caesarean, cesarean	القيصرية
chromphobe	كاره اللون	colocele, colpocele,	قيلة مهبلية	fundi TA	قيعان
misogyn	كاره النساء	vaginocele		cephalic vein	القبفال
carotenoid	كاروتيني	colpocystocele	قيلة مهبلية مثانية	-cele, -coele	قيلة (لاحقة)
carotene	كاروتين	myelocele, syringocele	قيلة نخاعية	urethrocele	قيلة إكليلية
	كاروتينية، فرط كاروتين الدم	syringomyelocele	قيلة نخاعية تكهفية	pharyngocele	قيلة بلعومية
carotenosis, carotenemia			قيلة نخاعية سحائية	salpingocele	قيلة بوقية
casein	كازين	myelomeningocele		salpingo-	قيلة بوقية مبيضية
calix [p: calices], calyx	كأس	spermatocele	قيلة نطفية	oophorocele	
refractive	كاسر	aerocele, pneumatocele	قيلة هوائية	urocele	قيلة بولية
caliceal, calicine, vallate	كأسية	almoner	قيّم اجتماعي	urethrocele	قيلة حالبية
reagent	كاشف	value	قيمة	splanchnocele	قيلة حشوية
repressor	كاظم	kinin	كينين	laryngocele	قيلة حنجريّة
repressor	كاظمة	emetic, vomit	قيء	encephalocele	قيلة دماغية
adequate	كاف		ك	hamatocele	قيلة دموية
camphor, camphora	كافور			varicocele	قيلة دواليّة
caffeine	كافيين	pronator	الكابة	metrocele	قيلة رحمية
cocoa, cacao	كاكاو	suppressor	كاب	tracheocele	قيلة رغامية
calamine	كالامين	immunosuppressant,	كابّ المناعة	meningocele	قيلة سحائية
calorie, calory	كالوري	immunosuppressive			قيلة سحائية تكهفية
microcalorie	كالوري صغير	bacteriostatic	كابح الجراثيم	syringomeningocele	
kallidin	كاليدين	cancerostatic,	كابح السرطان	adipocle	قيلة شحمية
kallidrein	كاليكرين	carcinostatic		scrotocele	قيلة صفية
latent, potential	كامن	tuberculostatic	كابح السل	onkinocele	قيلة غمد الوتر
adult	كاهل	fungistatic	كابح الفطريات	craniocle	قيلة تحفية
kaolin	كاولين	bacteriostatic	كابح للجراثيم	bronchocele	قيلة قصبيّة
caustic	كاوي	nightmare, oneirodynia	كابوس	pyocele	قيلة قيحية
organism	كائن حي	cataract, cataracta	كاتاراكت	dacryocle,	قيلة كيس الدمع
pronation	كَب	catalase	كاتالاز	dacryocystocele	
semipronation	كَب جزئي	catecholamine	كاتيكولامين	chylocele	قيلة كبلوسية
hepatosis	كَبَاد	catecholaminergic	كاتيكولاميني	galactocle	قيلة لبنية
glomera	كَب	cation	كاتيون	ptyalocle, sialocle	قيلة لعابية
glome, glomus TA [pl.	كَبَة	ankle, astragalus, talus TA,	كاحل	lymphocle	قيلة لمفية
glomera]		tarsus TA		ovariocele	قيلة مبيضية
suppression	كَبِت	astragalar, talar	كاحلي	cystocle	قيلة سفانية
immunosuppression	كَبِت المناعة	talo-	كاحلي (سابقة)	mucocle	قيلة مخاطية
bacteriostasis	كَبِح الجراثيم	false	كاذب	nesophagocele	قيلة مريئية

acoumetry, قياس السَّمع	hematemesis قِيَاءُ الدَّم	phial, vial قَبْئِيَّة
audiometry قياس الضَّعْط	helminthemesis قِيَاءُ الدَّود	canaliculi [sing. canaliculus] قُنَبَوَات
manometry قياس الضَّعْط	cholemesis قِيَاءُ صَفْرَاوِي	canalicular قُنَبَوِي
spectrophotometry قياس الضَّوئية الطِّيفِي	vinculum قِيَاد	anorectic قَهْم، معدوم الشهية
photometry قياس ضوئي	analogy القياس	anorexia قَهْم، انعدام الشهية
spectrometry قياس طيفي	measure, measurement قياس	anorectic قَهْمِي
scotometry قياس العتَمَات	-metry قياس (لاحقة)	coffee قهوة
osteometry قياس العظام	polarimetry قياس الاستقطاب	incisors قواطع
turbidimetry قياس السكر	refractometry قياس الانكسار	incisal قواطعي
قياس العلاقات الاجتماعية	dioptryometry قياس انكسارية العين	cope, coping قوب
sociometry	titrimetry قياس بالمعايرة	impetigo قوباء
gasometry قياس الغاز	optometry قياس البصر	mentagra قوباء اللِّقْن
alkalimetry قياس القلويَّة	telemetry قياس بُعادي	force, vis قوَّة
calorimetry قياس الكالوري	bilirubinometry قياس البليرومين	diet قوت
densitometry قياس الكثافة	oximetry, oxymetry قياس التأكسج	arc, arch, arcus قوس
nephelometry قياس الكدر	spirometry قياس التنفُّس	arcade قوساء
viscometry, قياس اللزوجة	قياس التنفُّس القصبي	toxos- قوسي (سابقة)
viscosimetry	bronchospirrometry	arciform قوسي الشكل
hydrometry قياس الماء	tonometry قياس التوتُّر	coacervate قوصرة
perimetry قياس مجال البصر	قياس التوتُّر الحجاجي	drop قوط
arthrometry قياس المفصل	orbitonometry	cochlea قوقعة
spirometry قياس النَّفْس	قياس توصيل العظم للصَّوت	cochlear قوقعي
psychometry قياس نَفْسِي	ossosonometry	cochleovestibular قوقعي دهلبيزي
halometry قياس الهالة	exophthalmometry قياس الجُحوظ	molding, casting قَوْلَبَة
anthropometry القياسات البشرية	dosimetry قياس الجرعات	colon قولون
cephalometrics, قياسات الرَّأس	oncometry قياس الجرم	colonic, colic قولوني
cephalometry	somatometry قياس الجسد	colocutaneous قولوني جلدِي
radiotelemetry القياسات اللاسلكية	orbitometry قياس الحجاج	coliform القولونيات
orthostatic قياسي	thermometry قياس الحرارة	acrosome قَوْنَس
pus قَيْح	pelvimetry قياس الحوض	basion القوبعدة
pyemic قَيْحِي	oscillometry قياس الذَّبْذبة	ortho- قَويم (سابقة)
pyemia قَيْحِيَّة، وجود القيح في الدم	cephalometry قياس الرَّأس	orthodactylous قَويم الأصابع
purulent قَيْحِي	hysterometry قياس الرَّجَم	emesis, emesis, vomit, قَيْء
pyo- قَيْحِي (سابقة)	hygrometry قياس الرُّطوبة	vomit
pyogenous قَيْحِي السَّنْفَا	chronometry قياس الزَّمن	vomica قَيْء تنفُّسي
retinaculum TA, tenaculum قِيد	campimetry قياس السَّاحة البصريَّة	emesis gravidarum قَيْء الحمل
mesotendineum TA قِيد الوتر	قياس السَّاحة البصريَّة المَرْكَزِيَّة	hematemesis قَيْء الدَّم
	campimetry	vomiting, emesis, vomitus قِيَاء

apex TA, summit, tip, vertex	قِمَّة	megakaryocytopenia	قِلَّةُ الوَجِيدَات	oligo-	قِلَّة (سابقة)
TA		monocytopenia	قِلَّةُ البُيُوتَات	-penia	قِلَّة (لاحقة)
vertex TA	قِمَّةُ الرَّأْس	eosinopenia	قِلَّةُ البُيُوتَات		قِلَّةُ أرومات الحُمُر
wheat	قمح	calculus [pl. calculi]	قَلَح [أسنان]	erythroblastopenia	
grain	قمحة	dental tartar	قَلَحُ الأسنان	oligogalactia	قِلَّةُ الإلبان
inion TA	الفمحدوة	regurgitation	قَلَس	oliguria	قِلَّةُ البول
funnel, choana [ج: أقماع]	قَمْع	extraction, avulsion, evulsion, arrachement	قَلَع [أسنان]	leukopenia	قِلَّةُ البِيض
TA, infundibulum TA		odontectomy	قَلَعُ السِّن	oligoemia	قِلَّةُ حَبْمِ الدَّم
choana	قَمْعُ الأنف	irido-avulsion	قَلَعُ القَرَحِيَّة	sideropenia	قِلَّةُ الحديد
midge, Tabanus	قَمْعَة	prepuce, preputium TA	قَلْفَة	hypocellularity	قِلَّةُ الخلايا
infundibular	قَمْعِي	anxietas, anxiety	قَلَق	oligemia	قِلَّةُ الدَّم
Phthirius, morpio	القَمَل	anxious	قَلِق	glucopenia, glycopenia	قِلَّةُ السُّكَّر
lice, louse, Pediculus	قَمَل	click	قَلَقَلَة (صوت قصير وحاد في أمراض القلب)	thrombocytopenia	قِلَّةُ الصُّفِيحات
pediculus, louse [pl. lice]	قَمَلَة [ج: قَمَل]	calamus	قَلَم (بنية تشريحية)	oligomenorrhea	قِلَّةُ الطَّمث
pedicular	قَمَلِي	calamus scriptorius	قَلَمُ الكِتَابَة	neutrocytopenia,	قِلَّةُ العدلات
apical, acral	قَمِّي	calotte, cap	قَلَسُوة	neutropenia	
canal, canalis TA [pl. canales], duct, ductus TA, channel	قَنَاة (تَمُرُّ فِيهَا سَوَائِل) [ج: قَنَوَات]	alkaloid	قَلَوَائِي	oligodipsia	قِلَّةُ العطش
choledochus	قَنَاة الصَّفْرَاء	contractile	قَلَوَص		قِلَّةُ الفبرينوجين (في الدَّم)
spermiduct	قَنَاة مَنَوِيَّة	contractility	قَلَوَسِيَّة	fibrinopenia, afibrinogenemia, fibrinogenopenia	
mask	قَنَاع	alkalemia	قَلَوَمِيَّة	phosphopenia	قِلَّةُ الفسفور
culmen TA [pl. culmina]	قُنَّة [ج: قُنَن]	alkalinization, alkalization	قَلَوَنَة	calcipenia	قِلَّةُ الكالسيوم
gonad	قَنَد، غَدَة تَنَاسَلِيَّة	alkali, alkaline	قَلَوِي	hematocytopenia,	قِلَّةُ الكَرِيَّات
candela	قَنَدَلَة	alkalinity	قَلَوِيَّة	pancytopenia	
gonadal, قَنَدِي، بالغَدَة التَنَاسَلِيَّة		alkalemia	قَلَوِيَّةُ الدَّم	leukocytopenia, leukopenia	قِلَّةُ الكَرِيَّاتِ البِيض
gonadial		lye	قَلِي	erythrocytopenia, erythropenia, oligocytosis	قِلَّةُ الكَرِيَّاتِ الحُمُر
candle	قَنَدِيلَة	Cestoda	القَلِيدِيَّات	erythropenia, oligocytosis	
ductal	قَنَوِي	cestode	قَلِيدِيَّة	pancytopenia	قِلَّةُ الكَرِيَّاتِ الشَّامِلَة
cannula, canula	قَنِّي	oligo-	قَلِيل (سابقة)	calcipenia	قِلَّةُ الكَلْس
canaliculi	قَنِيَّات	oligopeptide	قَلِيلُ البَيْتِيْد	cobalt, bomb	قِلَّةُ الكَوْبَالْت
cannula, canaliculus TA	قَنِيَّة	hypocellular	قَلِيلُ الخَلَايا	oligoptyalism	قِلَّةُ اللُّعَاب
[pl. canaliculi], ductile, ductule, ductulus TA [pl. ductuli], canalicule		oligemic	قَلِيلُ الدَّم	lymphocytopenia,	قِلَّةُ اللِّمَفَاوِيَّات
cholangiole	قَنِيَّة صَفْرَاوِيَّة	paucibacillary	قَلِيلُ المِجْعِيَّات	lymphopenia	
		calcipenic	قَلِيلُ الكَلْس	granulocytopenia,	قِلَّةُ المَحْبِيَّات
		pauciarticular	قَلِيلُ المَفَاصِل	granulopenia	
		stylus [pl. styli]	قَلِيم	oligospermia	قِلَّةُ النِّطَاف
		lousiness, lousy, pediculosis	قُمَال		قِلَّةُ النِّوَات (في النِّقْي)

basophile, basophilic	قَعْدَة	transversotomy	قَطْعُ النَّاتِيِ الْمُسْتَعْرِضِ	osteotomy	قَطْعُ الْعَظْمِ
basophil	قَعْدَة	ciliectomy	قَطْعُ الْهَدَائِيِ	ostearthrotomy, osteoarthrotomy	قَطْعُ الْعَظْمِ الْمَفْصَلِيِ
sedentary	قَعْدَة	tenectomy	قَطْعُ الْوَتَرِ	adenoidectomy	قَطْعُ الْغَدَائِيَّاتِ
basophilia	قَعْدِيَّة	tenectomy	قَطْعُ وَتَرِيٍّ	adenectomy	قَطْعُ الْغَدَةِ
solum TA	قَعْر	sympathectomy,	قَطْعُ الْوَدِّيِّ	chondrectomy	قَطْعُ الْغُضْرُوفِ
lordosis	قَعْس	sympathicectomy			قَطْعُ الْغُضْرُوفِ الْحَلْقِيِّ
Retortamonas, lordotic	القَعْسَاء	phlebotomy	قَطْعُ الْوَرِيدِ	cricoidectomy	
lordotic	قَعْسِيَّ	vasosection	قَطْعُ الْوَعَاءِ	tenosynovectomy	قَطْعُ غَمْدِ الْوَتَرِ
basicity	قَعُودَة	segmentum TA [pl.	قِطْمَة	ramisection	قَطْعُ الْفُرُوعِ
sedentary	قَعِيد	segmenta], segment		cardiectomy	قَطْعُ الْفَوَادِ
nucha TA	القَفَا	segmental	قَطْعِيَّ	craniectomy	قَطْعُ الْقَحْفِ
glove	قُفَّاز	cotton, cotton-wool	قُطْن	keratectomy,	قَطْعُ الْقَرْنِيَّةِ
equinus, strephopodia	قَقْد	lion, lumbus TA	القَطْن	kerectomy	
equinovarus	قَقْدٌ فَحْجِيَّ	lumbar	قَطْنِيَّ	iridectomy	قَطْعُ الْقَرْحِيَّةِ
saltatory	قَقْرِيَّ	lumbo-abdominal	قَطْنِيَّ بَطْنِيَّ	choledochectomy	قَطْعُ قَنَاةِ الصَّفْرَاءِ
cage, cradle	قَقْص	lumbo-iliac	قَطْنِيَّ حَرْقَفِيَّ	colectomy	قَطْعُ الْقَوْلُونِ
nuchal	قَقْوِيَّ	lumbocostal	قَطْنِيَّ ضَلْعِيَّ	varicocelethomy	قَطْعُ الْقِيلَةِ الدَّوَالِيَّةِ
capsid, (في الفَيَرُوسَاتِ)	قَقْبِصَة	lumbodorsal	قَطْنِيَّ ظَهْرِيَّ	tarsectomy	قَطْعُ الْكَاحِلِ
capside		lumbosacral	قَطْنِيَّ عِجْزِيَّ	hepatectomy	قَطْعُ الْكَبِدِ
alkalosis	قُلَاء	collyrium	قَطُور، قَطْرَة عَيْنِيَّة	adrenalectomy	قَطْعُ الْكَظَرِ
thyrocarditis	قُلَابٌ دَرْقِيَّ	resectable	قَطُوع	dacryocystectomy	قَطْعُ كَيْسِ الدَّمْعِ
aphtha	قُلَاع	droplet	قُطِيرَة [ج: قُطِيرَات]	glossectomy	قَطْعُ اللِّسَانِ
aphthoid	قُلَاعَانِيَّ	stye, swab	قُطِيلَة	ileectomy	قَطْعُ الْلِّفَافِيَّ
aphthous	قُلَاعِيَّ	astragalus, talus	القَعْب، الْكَاحِل	condylotomy	قَطْعُ اللَّقْمَة
conversion	قُلْب	TA		cionectomy,	قَطْعُ اللَّهَاءِ
coeur, heart, cor	قُلْب [ج: قُلُوب]	astragalar, talar	قَعْبِيَّ، الْكَاحِلِيَّ	staphylectomy	
TA		talo-	قَعْبِيَّ، كَاحِلِيَّ (سَابِقَة)		قَطْعُ اللُّوزَتَيْنِ وَالْغَدَائِيَّاتِ
ectocardia	قُلْبٌ مُتَبَذ		قَعْبِيَّ (كَاحِلِيَّ) زُورْقِيَّ	adenotonsillectomy	
dextrocardia	قُلْبٌ يَمِينِيَّ	astragaloscaphoid, talonavicular,		vagotomy	قَطْعُ الْمُبْهِمِ
cordate, cordial, cardiac	قُلْبِيَّ	taloscaphoid		cystectomy	قَطْعُ الْمَثَانَةِ
cardio-, card-	قُلْبِيَّ (سَابِقَة)	talocrural	قَعْبِيَّ (كَاحِلِيَّ) سَاقِيَّ	capsulectomy	قَطْعُ الْمَحْفَظَةِ
cardioselective	قُلْبِيَّ الْإِتِّقَاءِ	talofibular	قَعْبِيَّ (كَاحِلِيَّ) شَطْلُويَّ		قَطْعُ مَحْفَظَةِ الْعَدْسَةِ
cardiodiaphragmatic	قُلْبِيَّ حِجَابِيَّ		قَعْبِيَّ (كَاحِلِيَّ) ظَنْبُوبِيَّ	phacocystectomy	
cardiopulmonary	قُلْبِيَّ رُفُويَّ	astragalotibial, talotibial		proctectomy	قَطْعُ الْمُسْتَقِيمِ
cordiform	قُلْبِيَّ الشَّكْلِ		قَعْبِيَّ (كَاحِلِيَّ) عَقِيَّ	sphyrotomy	قَطْعُ الْمِطْرَقَةِ
cardiohepatic	قُلْبِيَّ كَبِدِيَّ	astragalocalcanean, talocalcaneal		peritomy	قَطْعُ الْمَلْتَحِمَةِ حَوْلَ الْقَرْنِيَّةِ
cardiogenic	قُلْبِيَّ الْمُنَشَأِ		قَعْد (يَتَلَوَّنُ بِالْمُلَوَّنَاتِ الْقَاعِيَّةِ)	adnexectomy	قَطْعُ الْمَلْحَقَاتِ
cardiovascular	قُلْبِيَّ وَعَائِيَّ				

hydrocelectomy	قَطْعُ الأدرَة	sternomastoid	قَصِيَّ خَشَائِي	presbyopia	قَصُوُّ البصر
desmotomy	قَطْعُ الأَرِيْطَة	sternothyroid	قَصِيَّ درقي	failure,	قُصور (وظيفي)
	قَطْعُ الارتفاق العاني	sternotracheal	قَصِيَّ رغامِي	hypofunction, insufficiency	
symphysiectomy		sternocostal	قَصِيَّ ضلعي	hypo-	قُصور (سابقة)
vasosection	قَطْعُ الأَسْهَر	sternovertebral	قَصِيَّ فقاري	amyoplasia	قُصورُ التَّعْضَل
	قَطْعُ الأسهرين والحويصلتين	sternoscapular	قَصِيَّ كتفي	undernutrition	قُصورُ التَّغْذِيَة
vasovesiculectomy		sternohyoid	قَصِيَّ لامي	hypothyrmism	قُصورُ الثَّوْتَة
adhesiotomy	قَطْعُ الالتصاق	bronchioli	قصيات	athyrea, athyrcosis,	قُصورُ الدَّرِيْقَة
synechotomy	قَطْعُ التصاقِ القَرْحِيَة	bronchiolus TA [pl.	قُصِيْبَة	athyria, athyrosis, athyroidation,	
enterectomy	قَطْعُ الأَسْمَاء	bronchioli], bronchiole		athyroidism. athyroidosis, hy-	
prostatectomy	قَطْعُ البروستاتَة	brevilineal	قصير	pothyroidism, hypothyrosis, sub-	
pharyngectomy	قَطْعُ البلعوم	brachy-, brevi-	قصير (سابقة)	thyroidism	
	قَطْعُ البنكرياس والاثنا عشرِي	scutulum [pl. scutula]	قُصِيْبَة	قُصورُ الدَّرِيْقَة الكاذِب	
pancreatoduodenectomy		onychophagy	قَضْمُ الأظفار	pseudohypothyroidism	
pylorogastrectomy	قَطْعُ بَوَائِيْ معدِي	penis TA, phallus	القَضِيب	hypoparathyrcosis,	قُصورُ الدَّرِيْقَات
tubectomy	قَطْعُ البوق	diphallus, a double	قَضِيبٌ مُزدَوِج	hypoparathyroidism	
pericardectomy,	قَطْعُ التَّأْمُور	penis		hypoparathyroidism	قُصورُ الدَّرِيْقَة
pericardiectomy		penile	قُصِيْبِي	hypoparathyroidism	قُصورُ الدَّرِيْقَة الكاذِب
trabeculectomy	قَطْعُ التَّرْبِيق	phallo-	قُصِيْبِي (سابقة)	pseudohypoparathyroidism	
clavicotomy	قَطْعُ التَّرْقُوَة	transection	قَطْ	hypopinealism	قُصورُ الصَّنُوبَرِيَة
gyrectomy	قَطْعُ اللَّثْفِيف	train	قطار	قُصورُ الغُدِّ النَّاسِلِيَة	
omentectomy	قَطْعُ الثَّرْب	distillate	قُطَارَة (محصول التقطير)	hypogonadism, eunuchoidism	
radictomy, rhizotomy	قَطْعُ الجذر	sector	قِطَاع	قُصورُ الغُدِّ النَّاسِلِيَة الشَّامِل	
ureterectomy	قَطْعُ الحالب	dermatome	قِطَاع جِلْدِي	panhypogonadism	
cordectomy	قَطْعُ الحبل	pole, polus TA	قُطْب	hypocorticism	قُصورُ قَشْرِ الكُظُر
splanchniectomy	قَطْعُ الحشوي	polar	قُطْبِي	heart-failure	قُصورُ القلب
acetabulectomy	قَطْعُ الحق	diameter	قُطْر [ج: أَقْطَار]	hypoadrenalism	قُصورُ الكُظُر
mastoidectomy	قَطْعُ الخشاء	tar	قُطْرَان	hypoadrenalism	قُصورُ الكُظُرِيَة
syndesmectomy	قَطْعُ الرِّبَاط		قَطْرَة [ج: قَطْرَات] (مقياس حجم)	hypopituitarism	قُصورُ النَّخَامِيَة
	قَطْعُ الرَّحْمِ بطريق المهبل	collyrium, gutta [pl. guttae], drop,		قُصورُ النَّخَامِيَة الشَّامِل	
colpohysterectomy		minim		panhypopituitarism	
omphalotomy	قَطْعُ السَّر	eardrop	قَطْرَةُ الأذُن	sternal	قَصِيَّ
alveolectomy	قَطْعُ السِّنْخ	collyrium [pl. collyria]	قَطْرَة عَيْنِيَة	sterno-	قَصِيَّ (سابقة)
scrotoctomy	قَطْعُ الصَّفِن	resection, section	قَطْع	sternopericardial	قَصِيَّ تَأْمُورِي
costectomy, costotomy	قَطْعُ الضِّلْع	-ectomy	قَطْع (لاحقة)	sternoclavicular,	قَصِيَّ تَرْقُوي
neurectomy	قَطْعُ المصب	urethrectomy	قَطْعُ الإحليل	sternocleidal	
	قَطْعُ العصب الحجابي	acromionectomy	قَطْعُ الأخرم		قَصِيَّ تَرْقُوي خَشَائِي
phrenicotomy, phreniectomy		scalentomy	قَطْعُ الأُخْمِيَة	sternocleidomastoid	

sputum, expectoration	قَشَع ، بَلغم	feature	قَسَمَة	clove	قرنفول
shivering	قشعريرة ، نافض	priapism	قسوح	corneal	قرنوي
chapped	قشف	cassette	قُسَيْط	corneoscleral	قرنوي صلبوي
morphea	قُشَيْعَة	mere-, mero-	قُسَيْم (لاحقة)	cornual	قرني
sternum TA	القَصن	blastomere	قُسَيْم أرومي	kerato-	قرني (سابقة)
episiotomy	قَصن العجان	cytomere	قُسَيْم خلوي	cornucommissural	قرني صواري
catgut	قُصَابَة ، خيط جراحي	chromomere	قُسَيْم صبغي	cornea	القرنية
silkworm-gut	قُصَابَة القَر	micromere	قُسَيْم سنري	corneum	قرنية الجلد
brittleness	قُصَامَة	neuromere	قُسَيْم عصبي	cornua	قرون
bronchi	قصبات	sarcomere, myotome	قُسَيْم عضلي	intermenstrual	قرني
bronchus TA	قصة	osteomere	قُسَيْم عظمي	psychophilic	قرني
bronchium	قُصْبَة صَغِيرَة	chondromere	قُسَيْم غضروفي	cryo-	قرني (سابقة)
blowpipe	قُصْبَة النَفخ	branchiomere	قُسَيْم غلصمي	utricle, utriculus TA	قريبة
bronchial	قصبوي	centromere	قُسَيْم مركزي	utricular	قريبوي
bronchopleural	قصبوي جنوبي	spermatomere,	قُسَيْم نطفوي	utriculosaccular	قريبوي كُيْسِي
bronchovesicular	قصبوي حويصلي	spermatomerite		chancroid	قريح
bronchotracheal	قصبوي رغاموي	skimming	قشد	discoïd	قُريصِي
bronchopulmonary	قصبوي رئوي	cream	قِشْدَة	concha, nasalis, cornet,	قُرِين
bronchoalveolar	قصبوي سنجي	peel	قَشْر	corniculum, turbinate	
bronchoesophageal	قصبوي مريئي	scaling	قَشْر	dwarfism, nanism	قُرَامَة
bronchiogenic,	قصبوي المنشأ	adrenocortical,	قَشْر - كظري	iridial, iridian, iridic, iritic	قُرْحِي
bronchogenic		corticoadrenal		irido-, irid-	قُرْحِي (سابقة)
intention	قصد	cortices	قشرات	iridopupillary	قُرْحِي حُدُقِي
first intention	القصد الأول	corticoid	قشراني	iris TA	القُرْحِيَة
third intention	القصد الثالث	glucocorticoid	قشراني سكرّي	midget, dwarf	قُرْم [ج: أقزام]
second intention	القصد الثاني	mineralocorticoid	قشراني معدني	nanoid	قُرْمَانِي
tin	قصدير	cortex [pl.	قُشْرَة [ج: قشرات]	priapism	قُصَاح
brachy-, brevi-	قَصْر (سابقة)	corticis]		metamere	قُصَامَة [ج: قسائم]
brachydactyly	قَصْر الأصابع	dandruff	قُشْرَة الرَّأس	hardness	قساوة
brachymetropia	قَصْر البصر	cortical	قشري	anhylose, ankylosis	قَسَط
brachycephalia	قَصْر الرأس	corticobulbar	قشري بصلي	ankylo	قسط (سابقة)
brevicollis	قَصْر العنق	corticopontine	قشري جسري	spondylosis	قسط فقاري
brachygnathia	قَصْر الفك	corticopeduncular	قشري سويقي	ankylotic	قسطي
brachyoesophagus	قَصْر المريء	corticoefferent	قشري حادر	department, portio TA,	قِسْم
bedpan	قَصْرَة	corticocerebral	قشري مخي	division	
bombardment	قُصْف	corticospinal	قشري نخاعي	oath	قَسَم
brittle	قُصِف	corticoafferent	قشري وارد	mero-	قِسْم (سابقة)
brittle	قَصِم	Crustacea	القشريات	division	قِسْمَة

keratin	قراتين	hamster	قداد	preganglionic	قَبْلَ العقدة
keratinous	قراتيني	needling	قَذَح	ante mortem	قَبْلَ الموت
tick	القراد	potency, power	قُدْرَة	ante partum	قَبْلَ الوضع
Hyalomma	القراء الرُجَاجِي العين	invasiveness	قدرة الغزو	antenatal, prenatal	قبل الولادة
favus	قُرَاع	resolving power	قدرة الميز	fornix TA [pl.	قَبُو [ج: أَقْبِيَة]
borborygmi	قراقر	presbyopia	قَدَع	fornices], vault	
para-	قُرَب (سابقة)	foot [pl. feet], pes	قَدَم [ج: أَفْدَام]	psalis	قَبُو المَخ
consanguinity	قُرْبَى	TA, podium		liaustra coli TA	قبسات قولونية
Balantidium	القربية	ped-, podo-	قَدَم (سابقة)	قبية [ج: قُبِيَّات]	[بنية تشريحية بشكل
chancre	قَرَح	flatfoot, tarsoptosis	قَدَم رَحَاء	cupula [pl.	الكوب المقلوب]
ulcer, sore, ulcus	قَرَحَة	قَدَم صَفَاحِيَة [ج: أَفْدَام صَفَاحِيَة]		cupulae], cupule, haustrum TA	
phagedena	قرحة أكلة	lamellipodium [pl. lamellipodia]		[pl. haustra]	
ulcerocancer	قرحة خبيثة	pedal	قدمي	guinea pig	قبية
cancer-ulcer,	قَرَحَة سَرَطَانِيَّة	pedo-	قدمي (سابقة)	prediastolic	قُبَيْل الانبساط
ulcerocancer		hoe	قَدُوم [أسنان]	presystolic	قُبَيْل الانقباض
bedsore	قَرَحَة الفراش	cupula	قديح	tribe	قبيلة
ulcerous	قُرْحِي	paleo-	قديم (سابقة)	Astragalus	قناد
disc, [ج: أَقْرَاص] (مضغوطة)	قُرْص	occiput TA	قَدَال	homicide	قَتْلُ الإنسان
disk, discus TA [pl. disci], tablet		occipital	قَذَالِي	قَتْلُ المَرَحْمَة (تيسير الموت في	
discoïd	قُرْصَاوِي	occipitofrontal	قَذَالِي جبهِي	الأمراض التي لا يرجى شفاؤها)	
disc (o)-, disk (o)-	قُرْصِي (سابقة)	occipitoparietal	قَذَالِي جدارِي	euthanasia, mercy killing	
safflower (carthamus)	قرطم	occipitomastoid	قَذَالِي خَشَائِي	infanticide	قَتْلُ الوليد
percussion	قَرَع	iniencephalus	قَذَالِي الدِّمَاغ (مسنح)	catheter	قُطَار [ج: قُطَاطِير]
favus	قرعة	occipitomental	قَذَالِي ذَقَنِي	catheterization	قُطَرَة
قُرْطَة (نبات من الفصيلة الغارية)		occipitocervical	قَذَالِي رَقَبِي	drought	قَحْط
cinnamon		occipitotemporal	قَذَالِي صَدْغِي	cranium TA, skull	قِخْف
borborygmus	قرقرة	occipito-altoid	قَذَالِي فَهْقِي	osteocranium	قِخْفُ الجَنِين المُنْعَطَم
crackle	قرقعة	occipitobasilar	قَذَالِي قَاعِدِي	chondrocranium	قِخْفُ غُضْرُوفِي
carmine, scarlet	قُرْمِز	occipito-axoid	قَذَالِي مَحْوَرِي	viscerocranium	قِخْفُ حَشْوِي
scharlach R	قُرْمَز أحمر	occipitothalamic	قَذَالِي مَهَادِي	cranial, cranialis TA	قِخْفِي
cochineal, kermes	القرمزة	occipitobregmatic	قَذَالِي هَامِي	cranio-	قِخْفِي (سابقة)
scarlet, scarlatinal	قرمزي	occipitofacial	قَذَالِي وَجْهِي	cranioacromial	قِخْفِي أُخْرَمِي
scarlatiniform,	قرمزي الشَّكْل	occipitalis	القَذَالِيَّة	cranioaural	قِخْفِي أُذْنِي
scarlatinoid		ballistic	قَذَالْفِي	craniopharyngeal	قِخْفِي بِلْعُوسِي
cornu [pl. cornua],	قَرْن [ج: قُرُون]	chigger	القَذَذ	craniobuccal	قِخْفِي قَمُوي
horn, corn		emission, ejection	قَذَف	craniocerebral	قِخْفِي مَخِّي
antenna	قَرْنُ الاستشعار	lip reading	قراءة الشَّفاة	craniofacial	قِخْفِي وَجْهِي
keratoid	قرواي	theca TA	قَرَاب	size	قَد

distal, distalis TA	قاصٍ (قاصي)	afflux	فيض	fuchsin, magenta	فوكسين
minor	قاصر (في الطَّبِّ الشرعي)	flood	فَيْضَان	Vicia faba	فُول
hypothyroid	قاصر الدَّرْقِيَّة	phyma	فَيْمَة	soya, soybean,	فُول الصُّويا
coroner	قاضي التحقيق	rhinophyma	فيمَة الأنف	sojabean	
incisive	قاطع	osteophyma	فيمَة عظمية	folate	فولات
قاطعة (نسبة للأسنان القاطعة)		Veillonella	الفيونيلة	bean	فولة
incisive, incisor	[ج: قَوَاطِع]			volt	فولط
fundus [pl. fundi],	قاع [ج: قِيَمَان]		ق	voltage	فولطاج
bas-fond		astringent, styptic	قابض	supervoltage	فولطاج فائق
eyeground	قاعُ العين	suggestible	قابلُ الإيحاء	voltage	فولطية
ward	قاعة	deglutible	قابلُ البلع	supervoltage	فولطية فائقة
base, basis TA	قاعدة	associable	قابلُ للتداعي	fumarate	فومارات
basisphenoid	قاعدة الوتدي	flexible, flexile	قابلُ للثني	ostia TA	فوهات
basal, basilar, basialis TA	قاعدتي	operable	قابلُ للجراحة	ostium TA, orifice, orificium,	فُوْهَة
conformer, die, mould,	قالب	injectable	قابلُ للحقن	os TA	
mold, cast		fusible	قابلُ للصهر	ostial	فوهي
matrix [pl. matrices]	قالبُ الصَّب	operable	قابلُ للعملية	category	فئة
regurgitant	قالس	accoucheuse, midwife	قابلة	endo-uterine	في باطن الرَّحِم
stature	قامة	suggestibility	قابلية الإيحاء	mo ovo	في البيضة
canon, law	قانون		قابلية الإيحاء الذاتي	in vivo	في الحي
faceometer	قائِسُ الوجْه	autosuggestibility		in utero	في الرَّحِم
tracer	قائفة	fatigability	قابلية التعب	in vitro	في الزجاج
midwifery	قِبالَة	distensibility	قابلية التمدد	in situ	في موضعه
calvaria, dome	قبة	clonality	قابلية التَّسْيِل	vitamin	فيتامين
astriktion, grasping	قبض	operability	قابلية الجراحة	vitaminogenic	فيتاميني المنشأ
manubrium TA	قبضة [ج: قَبْضَات]	ductility	قابلية السَّخْب	virus	فَيْرُوس، حمة
[pl. manubria], grip		fatal	قاتل	retrovirus	فَيْرُوسُ فَهْرِي
uptake	قَبْط	homicide	قاتل الإنسان	viruses	فيروسات
csotropia	قَبْل	phao-	قائم (سابقة)	physics	الفيزياء
pro-, pre-, prae-, ante-	قَبْل (سابقة)	sewage	قاذورات	biophysics	الفيزياء الحيوية
preconvulsive	قَبْل الاختلاج	bitumen, pitch	قار	physical	فيزيائي
premenopausal	قَبْل الإياس	scaphoid	الفاربي	physiological,	فيزيولوجي
prefrontal	قَبْل الجبهي	scapho-	قاربي (سابقة)	physiologic	
pre-operative	قَبْل الجراحة	omnivorous	قارت	physiology	الفيزيولوجيا
preclinical	قَبْل السَّريري	cancrum, canker	قارحة	cytophysiology	الفيزيولوجيا الخلوية
precapillary	قَبْل الشُّعيرات	Sarcoptes scabiei	القارمة الجربية	neurophysiology	الفيزيولوجيا العصبية
premedical	قَبْل الطَّبِّي	bottle	قارورة		الفيزيولوجيا المرضية
preerruptive	قَبْل الطَّفْع	hard, tense	قاسٍ (قاسي)	pathophysiology, physiopathology	

supradiaphragmatic	فوقَ الحجاب	atloldo-occipital	فَهَقِيّ قَذَالِيّ	angiotome	فلْدَةٌ وعَائِيَّة
supraorbital	فوقَ الحجاج	atlantoaxial,	فَهَقِيّ مُحَوْرِيّ	metal	فلَزْ
supracotyloid	فوقَ الحَقِّ	atloaxoid		metalloid	فلَزَانِيّ
supraglenoid	فوقَ الحَقَّة	apprehension	فَهْم	metallic	فلَزِيّ
suprapelvic	فوقَ الحوض	cardia	فُوَاد	scale	فلس
supramastoid	فوقَ الخشاء	cardiac	فُوَادِيّ	crack, crevice	فَلَع
supramental	فوقَ الذَّقن	cardio-	فُوَادِيّ (سابقة)	slit	فلعة
suprapatellar	فوقَ الرِّضفة	cardiopyloric	فُوَادِيّ بَوَائِي	crevicular	فَلَسِيّ
suprastapedial	فوقَ الرِّكَّاب	effervescent	فُوَار	phlegmon	فلغمون
supra-umbilical	فوقَ السَّرَّة	hiccough, hiccup, singulation	فُورَاق	adenophlegmon	فلغمونٌ غَدِيّ
suprasellar	فوقَ السَّرج	fabism, favism	فُوال	phlegmonous	فلغمونيّ
supra-anal	فوقَ الشَّرج	interdigit	فُوت	cotyledon	فِلْقَة
supraspinal	فوقَ الشُّوكة	ultramicroscopic	فُوتُ المِجْهَر	epiglottis TA	الفَلْقَة، لِسَانُ المِزْمَار
suprascleral	فوقَ الصُّلبة	photon	فُوتون	epiglottic	فَلَكْوِيّ، لِسَانُ مِزْمَارِيّ
suprameatal	فوقَ الصِّمَاح	interdigital	فُوتِيّ	film	فِلْم
supersonic	فوقَ الصَّوت	effervescence	فُورَان	fluorine	فلور
supracostal	فوقَ الصِّلَع	immediate	فُورِيّ	fluoridation, fluoridization	فلوْرَة
eponychium TA	فوقَ الظُّفَر	virulence	فُوعَة	fluoride	فلوريد
suprapubic	فوقَ العانة	albugo	فُوف	pennyroyal	الفَلِيَّة
supraliminal	فوقَ عتبة الإدراك	supra-, super-, epi-,	فُوق (سابقة)	capsicum	فُلْيَفْلَة
supramandibular	فوقَ الفكِّ السُّفْلِيّ	ultra-		microfilm	فُلْيَم
supraoccipital	فوقَ القَذال	ultraviolet	فُوق - بِنَفْسِجِيّ	bouche, mouth, os TA	فَم
episternal, suprasternal	فوقَ القَصن	ultrasound	فُوق - صُوت	femto-	فَمْتو (سابقة) (= ١٥-١٠)
suprahepatic	فوقَ الكبد	ultrasonic	فُوق - صُوتِيّ	oral, buccal, oris	فَمُوتِيّ
suprascapular	فوقَ الكتف	supra-axillary	فُوق الإِبط	oro-, stomato-	فَمُوتِيّ (سابقة)
supramalleolar	فوقَ الكعب	supra-acromial,	فُوق الأَخرم	oronasal	فَمُوتِيّ أَنْفِيّ
suprarenal	فوقَ الكلوة	superacromial		oromaxillary	فَمُوتِيّ فِكِّيّ عُلُويّ
suprahyoid	فوقَ اللّاميّ	supra-auricular	فُوق الأُذُن	orolingual	فَمُوتِيّ لِسَانِيّ
supracondylar	فوقَ اللُّقمة	supra-inguinal	فُوق الأُربِيَّة	therapeutics	فُنْ المِداوَة
supra-epicondylar	فوقَ اللُّقِمة	supranasal	فُوق الأنف	hebephrenia	فَنَد
supratonsillar	فوقَ اللُّوْرة	supratrochlear	فُوق البَكْرة	Vinca	فَنكة
epoophoron TA	فوقَ المِبيض	ultraviolet	فُوق البِنَفْسِجِيَّة	phenol	فَنول
supercentral	فوقَ المَرَكز	supraclavicular,	فُوق التَّرْقُوَّة	phenyl	فَنيل
supraglottic	فوقَ المَرمار	supraclavicularis TA		phenylalanine	فَنيل أَلانِين
suprachoroid	فوقَ المَشِيمَة	supramammary	فُوق الثَدِيّ	atlas	الفَهقة
supranuclear	فوقَ الثَّرَاة	epidural	فُوق الجَافِيَّة	atlantal	فَهَقِيّ
epispadiac,	فُوقَانِيّ المَبَال	suprapontine	فُوق الجِسر	atlantomastoid	فَهَقِيّ خَشَائِيّ
epispadius		supraseptal	فُوق الحَاجز	atlantoodontoid	فَهَقِيّ فَانَتِيّ

vertebrae	فقرات	vertebral, vertebrate,	فَقَارِيّ	pylorostomy	فغرُ البَوَاب
vertebra TA, spondylus	فَقَرَة	spondylous		salpingostomy	فغرُ البوق
anemic	فَقْرَمِيّ، بفقر الدم	vertebro-, spondyl	فَقَارِيّ (سابقة)	urterostomy	فغرُ الحالب
spondylous, vertebral	فَقْرِيّ	(o)-		laryngostomy	فغرُ الحنجرة
spondyl-, spondylo-,	فَقْرِيّ (سابقة)	vertebrata	الفَقَارِيّات	pyelostomy	فغرُ الحويضة
vertebro-		pemphigus	فُقَاع	tracheostomy	فغرُ الرُعَامِيّ
vertebro-iliac	فَقْرِيّ حرققيّ	pemphigoid	فُقَاعَانِيّ	appendicostomy	فغرُ الزائدة
vertebrocostal	فَقْرِيّ ضلبيّ	bubble, bulla [pl: bullae]	فُقَاعَة	sigmoidostomy	فغرُ السَّيْمِيّ
vertebrosacral	فَقْرِيّ عجزِيّ	bullous	فُقَاعِيّ	jejunostomy	فغرُ الصَّائم
vertebrochondral	فَقْرِيّ غضروفيّ	a-	فقد (سابقة)	thoracostomy	فغرُ الصَّدر
prognathism	فَقَم	aphotesthesia	فقدُ الإحساسِ بالضَّوء	perineostomy	فغرُ العجان
phocomelia	فَقَمِيَّةُ الأطراف	aboulia, abulia,	فقدُ الإرادة	antroostomy	فغرُ الفار
anemic, bloodless	فَقِيرُ الدَّم	apragmatism		bronchostomy	فغرُ القَصَبَات
jaw	فَكّ		فقدُ البروتينِ الشَّحْمِيّ بيتا من الدَّم	apicostomy	فغرُ القَمَّة
symphysiolysis	فكُّ الارتفاق	abetalipoproteinemia		choledochostomy	فغرُ قناة الصَّفراء
adhesiolysis	فكُّ الالتصاقات	anomia	فقدُ التَّسمية	hepaticostomy	فغرُ القناة الكبدية
decoding	فكُّ الرُّواميز	aperistalsis	فقدُ التَّمعُّج	colostomy	فغرُ القولون
mandible, mandibula	فكُّ سفليّ	thermanalgesia,	فقدُ حسَّ الحرارة		فغرُ القولونِ المستعرض
TA		thermaneshtesia, thermo-an-		transverscolostomy	
maxilla TA	فكُّ علويّ	algesia		nephrostomy	فغرُ الكلوة، فغرُ الكَلْبِيَّة
arthroclasia	فكُّ المفصل	akinesia	فقدُ حسَّ الحركة	ilcostomy	فغرُ اللَّفَافِيّ
intellect, thinking	الفكر	achlorhydria	فقدُ حَمَاضِ المَعِدَة	oophorostomy,	فغرُ المبيض
idea	فكرة	inacidity	فقدُ الحموضة	ovariostomy	
subluxation	فَكَك	amnesia	فقدُ الذَّاكرة	cystostomy, vesicostomy	فغرُ المثانة
arthrochhalasis	فَكَكُ المفصل	anorexia	فقدُ الشَّهْيَة	cholecystostomy	فغرُ المرارة
ganth (o)-	فَكَيّ (سابقة)	aphonia	فقدُ الصَّوت	esophagostomy	فغرُ المريء
mandibular	فَكَيّ سفليّ	adipsiam, adipsy	فقدُ العَطَش	rectostomy	فغرُ المستقيم
maxillary	فَكَيّ علويّ		فقدُ غاما غلوبولين الدَّم	gastrostomy	فغرُ المعدة
	فَكَيّ علويّ بلعوميّ	agammaglobulinemia		arthrostomy	فغرُ المفصل
maxillopharyngeal		afibrinogenemia	فقدُ فيبرينوجين الدَّم	sphenoidostomy	فغرُ الوتديّ
maxillopalatine	فَكَيّ علويّ حنكيّ	calciprivia	فقدُ الكالسيوم	cutdown, venostomy	فغرُ الوريد
maxillo dental	فَكَيّ علويّ سنيّ	calciprivia	فقدُ الكلس	cholangiostomy	فغرُ الوعاء الصَّفراويّ
maxilloabial	فَكَيّ علويّ شفويّ	areflexia	فقدُ المنعكسات	lymphaticostomy	فغرُ الوعاء اللَّمفيّ
	فَكَيّ علويّ فَكَيّ سفليّ	azoospermia	فقدُ الطَّاف	stoma	نغرة
maxillomandibular		unconsciousness	فقدُ الوعي	gastrostoma	فغرة معدية
maxillojugal	فَكَيّ علويّ وجنيّ	anaemia, anemia	فَقْرُ الدَّم	stomal	فغريّ
maxillofacial	فَكَيّ علويّ وجهيّ	drepanocytemia,	فَقْرُ الدَّمِ المِنْجَلِيّ	spondylosis	فُقَار
cleft	فَلَحْ	drepanocytosis		vertebra	فَقَارَة

blastomycete	فطرٌ برعمي	dissepiment, separation, فصل	azygous	فريد
fungoid	فطرائي	term	ramulus	فريع
instinct	فطرة	salting-out	team	فريق
mycetoma	فطروم، ورم فطري	decerebration	friable	فريك
funga, mycotic	فطري	article	terror	فزع
myco-, myc-, mycet-	فطري (سابقة)	lobar	gap	فسحة
fungiform	فطري الشكل	lobule, lobulus TA [pl. فصيص	phosphorolysis	فسرلة
Saccharomyces	الفطرية السكرية	lobuli]	phosphate	فسفات
Fungii	فطور	lobuli	phosphatase	فسفاتاز
Phycomycetes	الفطور الأشبية	lobular	phosphatide	فسفاتيد
Epidermophyton	الفطور البشرية	family	phosphorylation	فسفرة
Eumycetes	الفطور الحقيقية	subfamily	Triatoma	الفسفس
Hyphomycetes	الفطور الخوطية	space	phosphorus	فسفور
Basidiomycetes	الفطور الدعامية	spatial	radiophosphorus	فسفور مشع
Ascomycetes	الفطور الرقية	silver, argentum	phosphorylase	فسفوريلاز
Trichophyton	الفطور الشعرية	waste	exsufflation	ففس
Chytridiomycetes	الفطور القديرية	gap	detumescence	ففس التورم
carcass	فطيسة	mycosis	failure, incompetence	ففسل
weanling	فطيم	otomycosis	incompetent	ففسيل
active, operative, effective	فعال	phycomycosis	lobe, lobus TA [pl. lobi]	ففس
surfactant	فعال بالسطح	blastomycosis	phlebotomist	ففساد
radioactive	فعال شعاعيا	epidermomycosis	apheresis	ففسادة
vasoactive	فعال في الأوعية	pharyngomycosis	plasmapheresis	ففسادة البلازما
cardioactive	فعال في القلب	trichomycosis	thrombapheresis	ففسادة الصفائح
effectiveness, efficiency	فعالية	onychomycosis		ففسادة الكريات الحمر
act, action, effect	فعل	botryomycosis	erythrocytapheresis, erythropher-	
acting out	فعل زلتي	bronchomycosis	esis	
ostomy	فغر	coccidioidomycosis	arthrosis	ففسال
-stomy	فغر (لاحقة)	tonsillomycosis	ostarthrosis,	ففسال عظمي
duodenostomy	فغر الاثنا عشرية	maduromycosis	osteoarthrosis, osteoarthritis, os-	
urethrostomy	فغر الإحليل	vaginomycosis	teoarthrosis	
vasostomy	فغر الأسهر		pyoarthrosis	ففسال قبيحي
cecostomy,	فغر الأعور	paracoccidioidomycosis	schizophrenia	ففسام
typhlostomy		mycotic	schizoid	ففساماني
enterostomy	فغر الأمعاء	ablactation, weaning	schizophrenic	ففسامي
	فغر البطين (الثالث)	chemocephalia	venesection, phlebotomy,	ففسد
ventriculostomy		fungus [pl. fungi], mushroom,	venisection, venotomy	
pharyngostomy	فغر البلعوم	mycete	enucleation	ففسع

فَرَطُ كَرْبُوخِي هِيْمُوغْلُوْبِين الدَّم	hyperthyroidosis	فرط التَّمْدِيد
carboxyhemoglobinemia	فرط الدَّرِيْقَات	فَرَطُ التَّمْعُج
hyperadrenalism	فرط الدَّرِيْقِيَّة	فَرَطُ التَّمْلُط
hypercalcemia	فرط دَسَم الدَّم	cementosis,
hyperchloremia	فرط السُّخُوْنَة	hypercementosis
hypercortisolism	فرط سَكَّر الدَّم	فرط التَّمْنِيْع
فرط كُولِستَرُول الدَّم	hyperglycemia	فرط التَّمْيِه
hypercholesterolemia	lipemia,	فرط التَّنْسُج
ketosis	فرط سُحْم الدَّم	فرط التَّهْوِيَة
hyperviscosity	hyperlipemia	overventilation
hyperimmunity	فرط سُخْمِيَّات الدَّم	فرط التَّوْنَة
hyperreflexia	hyperlipidemia, hyperlipoidemia, hyperliposis, lipidemia	hyperthymia,
hyperpituitarism	فرط صَفْرَاء الدَّم	hyperthymism
hyperpituitarism	فرط الصَّنَوْبَرِيَّة	فرط التَّوْثُر
hyperactivity	فرط صَوْدِيُوم الدَّم	فرط التَّوْثُر الشَّقِيّ
hypersplenism	natraemia,	hemihypertonia
فرط نَشَاطِ الطَّحَال	natremia, hypernatremia	فرط التَّوْثَرِيَّة
فرط نَشَاطِ الغَدَدِ التَّنَاسِلِيَّة	فرط الصَّيْغَةِ الصَّبْغِيَّة	hypertonicity,
hypergonadism	hyperploidy	hypertonus
hyperparotidism	hyperpiesia,	فرط التِيْرُوْزِين
hyperirritability	hyperpiesis	فرط تِيْرُوْزِين الدَّم
overweight	فرط الضَّغْط	فرط ثَلَاثِيّ غَلِيْسِرِيْد الدَّم
فرط وِظِيْفَةِ الغَدَدِ التَّنَاسِلِيَّة	فرط ضَعْف الدَّم	hypertriglyceridemia
hypergonadism	فرط الطَّحَالِيَّة	فرط ثَنَائِيّ أُكْسِيْد الكَرْبُوْن فِي الدَّم
uricacidemia,	hypersplenism	hypercapnia, hypercarbia
فرط اليُوْرِيْكَمِيَّة	hyperaffectivity	فرط الثَّنِيّ
hyperuricemia, uricemia	فرط غَامَا غْلُوْبِلِيْن الدَّم	فرط الحَرَارَة
ramus TA, branch	hypergammaglobulinemia	heperthermia
purpura spot	فرط الغَلُوْبُوْلِيْن المَنَاعِيّ فِي الدَّم	فرط الحَرَكَات
purpuric	hyperimmunoglobulinemia	فرط الحَسَن
purpura	فرط الغَلِيْسِيْن فِي الدَّم	فرط حَسَن الحَرَارَة
diastema TA [pl. diastemata]	hyperglycinemia	thermhyperesthesia, thermohyperesthesia
difference	fibrinogenemia	فرط خَمَض اللَاكْتِيْك بِالدَّم
crepitation, crepitus	فرط الفِيْتَامِيْن	hyperlactacidemia
crepitant	فرط القِيَاس	فرط خَمَض يُوْرِيْك الدَّم
fructose	carotenemia	hyperuricacidemia, hyperuricemia
fahrenheit	فرط كَارُوْتِيْن الدَّم	فرط الحَمُوْضَة
scalp	فرط كَالْسِيُوم البَوَل	فرط الخَالَوِيَّة
rami TA	فرط كَالْسِيُوم الدَّم	فرط دَرّ اللَّبَن
ferritin	alcholemia	فرط الدَّرِيْقَة
	hypercapnia	

hyperphagia	فَرْطُ الأَكْل	pudendum, vulva	فَرْج	vesicocele	فَتْقٌ مِثَالِي
hyperlactation	فَرْطُ الإِلْبَان	pudendum femininum, المرأة	فَرْجُ الْمَرْأَةِ	enterocele	فَتْقٌ مَعْوِي
	فَرْطُ الأَلْدُوسْتِيرُونِيَّة	vulva		enterocele	فَتْقٌ مِهْلِي خَلِيفِي
hyperaldosteronism		calipers	فَرْجَار	hernial	فَتْقِي
hyperptyalism,	فَرْطُ الإِلْعَاب	hiatus TA	فَرْجَة	malaise, torpor	فُتُور
hypersalivation		brush	فَرْجُون	apathy, apatite,	فُتُورُ الشُّعُور
amylasemia	فَرْطُ أَمِيلَازِ الدَّم	hiatal	فَرْجَوِي	apathism	
overproductivity	فَرْطُ الإِنَاجِيَّة	pudendal, pudic, vulval,	فَرْجِي	lemniscus TA [pl. lemnisci]	فَعِيل
insulinemia	فَرْطُ أُنْسُولِينِ الدَّم	vulvar		wicking	فَعِيلَةٌ جِرَاجِيَّة
hyperinsulinemia,	فَرْطُ الأُنْسُولِيَّة	episio-, vulvo-	فَرْجِي (سَابِقَة)	immature	فَيْج
hyperinsulinism		vulvo-uterine	فَرْجِي رَحْمِي	vacuole	فِجْوَة
hypersystole	فَرْطُ الانْتِقَاضِ	vulvorectal	فَرْجِي مُسْتَقِيمِي	vacuolar	فِجْوِي
	فَرْطُ البروتينِ الشَّحْمِيِّ بِالدَّم	vulvovaginal	فَرْجِي مِهْلِي	anthracosis	فَحَام
lipoproteinemia		azygos	فَرْد	bowleg, genu varum,	فَحَج
	فَرْطُ بروتيناتِ الدَّم الشَّحْمِيَّة	capita [sing. caput]	الْفَرْد	strephenopodia	
hyperlipoproteinemia		haploid	فَرْدَانِي	varus	فَحْجَاء
hyperprolinemia	فَرْطُ البرولينِيَّة	haploidy	فَرْدَانِيَّة	examination	فَحْص
hyperplasmia	فَرْطُ بِلَازِمَا الدَّم	hemizygosity	فَرْدَانِيَّةُ الرِّبَاجُوت	dactyloscopy	فَحْصُ البَصَمَات
sialophagia	فَرْطُ بَلْع اللُّعَاب	haplo-	فَرْدِي (سَابِقَة)	macroscopy	فَحْصٌ عِبَانِي
hyperkalemia	فَرْطُ البوتَاسِيَّة	sorting, triage	فَرْز	microscopy	الفَحْصُ المِجْهَرِي
	فَرْطُ بُونَاسيومِ الدَّم	pessary, pessus	فَرْزَجَة	virile	فَحْل
hyperpotassemia, hyperkalemia		plating	فَرْش	charcoal	فَحْم
bilirubinemia	فَرْطُ بِيَلُروِينِ الدَّم	brush	فَرْشَاء	virility	فَحُولَة
hyperalgesia	فَرْطُ التَّأَلُّمِ	brushing	فَرْشَنَة	patellofemoral	فَحْذِي رَضْفِي
	فَرْطُ التَّأَلُّمِ بِالْحَرَاة	crena TA [pl. crenae]	فَرْضَة	thigh	فَحْذ
thermohyperalgesia		hypothesis	فَرْضِيَّة	femoral	فَحْذِي
hypersensitivity	فَرْطُ التَّحَسُّسِ	hyper-	فَرْط (سَابِقَة)	Wuchereria	الْفَحْزِيَّة
hypersensitization	فَرْطُ التَّحْسِيسِ	azotemia	فَرْطُ أَزُوتِ الدَّم	cretinism	فَدَامَة
hyperpigmentation	فَرْطُ التَّصْبِغِ	overstress	فَرْطُ الإِجْهَاد	cretin	فَدَم
hypervaccination	فَرْطُ التَّطْعِيمِ	hypersensitiveness	فَرْطُ الإِحْسَاسِ	cretinoid	فَدَمَانِي
hidrosis, hyperhidrosis	فَرْطُ التَّعَرُّقِ		فَرْطُ إِحْسَاسِ السَّنِّ	farad	فَرَاد
hyperostosis	فَرْطُ التَّعْظَمِ	odontohyperesthesia		sporadic	فَرَادِي
hyperlimentation	فَرْطُ التَّغْذِيَةِ	hyperexcitability	فَرْطُ الاسْتِثَارِيَّة	bed	فَرَاش
hyperkeratinization,	فَرْطُ التَّكْرُنِ	hyperpolarization	فَرْطُ الاسْتِثْقَابِ	butterfly	فَرَاشَة
hyperkeratosis		hyperosmolality	فَرْطُ الأَسْمُولَالِيَّة	vacuum	فَرَاغ
hypercatabolism	فَرْطُ التَّقْوِيسِ	hyperosmolarity	فَرْطُ الأَسْمُولِيَّة	tare	فَرَاغَة
hypercementosis,	فَرْطُ تَكُونِ المِلَاطِ	acetonemia	فَرْطُ أُسَيْتُونِ الدَّم	stereo-	فَرَاغِي (سَابِقَة)
cementosis		hypersecretion	فَرْطُ الإِفْرَازِ	particle	فَرَاغِيَّة

missed	فائت	heterogenic	غَيْرَوِيّ الْمُنشَأُ	endomysium,	عِنْدُ اللَّيْفِ الْعَصَلِيِّ
redundant	فائض	heterogenous, heterologous,	غيري	endoneurium TA, sarcolemma	
perfusate	فائضُ الإرواء	xenogeneic		axolemma	عَمْدُ المِحْوَار
ultra-	فائق (سابقة)	heterotrophic	غيريُّ الاغْتِذاء	epitendineum,	عِمْدُ الوَتَر
ultrasound	فائق الصَّوت			peritendincum TA	
fibrin	فبرين		ف	submersion, immersion	غمر
fibrinogen	فبرينوجين	blephaostat	فاتحُ الأَجْفَان	amblyopia	عَمَش
fibrinogenemia	فبرينوجينُ الدَّم	distortoi	فائل	tritanomalopia	عَمَشُ الأزرق
fibrinous	فبريني	refractionist	فاحصُ النَظَر	amblyope	عَمَشَاء
fibrinopurulent	فبرينيّ قيحي	FAD	فاد	subnatant	خَمير
fibrinogenous	فبرينيّ المنشأ	mouse	فأر	hypopyon	عَمِيرٌ قِيحِي
Necator	الفنّاة	faradic, faraday	فَارَادِيّ	dipstick	عَمِيسَة
atriotomy	فتحُ الأذنين	faradism	الفاراديّة	opalescent	غميم
laparotomy	فَتْحُ البَطن	merocrine	فارزة	gangrene	عَنَعْرِيّة
	فتحُ البطنِ مِنَ المَهبل	spreader	فارشة	ganglioside	غنغليوزيد
colpoceliotomy		pharmacology	الفارْمَاكُولُوجِيَا	pneumatosi	غواز
autopsia, necropsy,	فتحُ الجَنَّة	murine	فأريّ	guanine	غُوَانِين
autopsy, post mortem, necro-		expander, extender	فاسح	alcohol	عَوَل
scopy, obduction		outbreak	فاشِيّة	absence	غِيَاب
mastoidotomy	فتحُ الخُشَاء	bleeder	فاصد	apyrexia	غِيَابُ الحَمَى
antrotomy	فتحُ الغار	Phlebotomus, sandfly	الفاصدة	absentia epileptica	غِيَابٌ صرعيّ
antroatticotomy	فتحُ الغار والعَلِيّة	separator, partition	فاصل	absence, trance	عَبِيّة
cardintomy	فتحُ القلب	intermission, pause,	فاصلة	coma	خَبِيوِيّة
colotomy	فتحُ القولون	abscissa, interval		heter (o)-, xeno-	غير (سابقة)
lumbocolotomy	فتحُ القولون القطنيّ	active	فاعل	noncommunicable	غَيْرُ سَارٍ
cystotomy	فتحُ المثانة	activity	فاعليّة	abnormal, anomalous	غَيْرُ سَوِيّ
cholecystotomy	فتحُ المرارة	radioactivity	الفاعليّة الإشعاعيّة	promiscuous	غَيْرُ مُرْعِيّ
gastrotomy	فتحُ المعدة	acalcrosis	فاقّة الكلسيوم	abnormal, anomalous	غَيْرُ طَبِيعِيّ
cholangiotomy	فتحُ الوعاء الصفراويّ	ataxic	فَاقِدُ الانْتِظَام	anorganic	غَيْرُ عُضْوِيّ
apertura TA, aperture,	فَتْحَة	amnemonic,	فَاقِدُ الذَّاكِرَة	inadequate	غيرُ كافٍ
opening		amnesiac, amnesic		incompetent	غيرُ كفّي
interval	فَتْرَة	aphonic	فاقدُ الصَّوت	apyrogenic	غَيْرُ مُخْدِثٍ للحَمَى
hernia, rupture	فَتَق	tonsilloprive	فاقدُ اللُّوزَتين	generic	غَيْرُ مُحْدُوْدِ المُلْكِيّة
orchiocele	فتقٌ خصويّ	unconscious	فاقدُ الوعي	apyrogenic	غَيْرُ مُجِمّ
pneumatocele	فتقٌ رئويّ	hemiplegia	فالج	irregular	غيرُ منتظم
exomphalos	فتقٌ سُرُرِيّ	hemiplegic	فالجِيّ	indolent	غيرُ مؤلم
omphalocele	فتقٌ سُرِّيّ ولاديّ	vanilla	الفانيليّة	immature	غيرُ ناضج
orchiocele	فتقٌ صَفَنِيّ	vanillin	فانيلين	jealousy, morbid	غيرَة مرضيّة

misdiagnosis	غَلَطُ الشُّخَيْصِ	chondroma	غُضْرُوم	collunarium, nasal	عَسُولُ أَنْفِي
galvanic	غَلْفَانِي	غُضْرُوم (ورم غضروفي) ثديي		douche	
galvanism	الغَلْفَانِيَّة	mastochondroma		collyrium [pl. collyria]	عَسُولُ الْعَيْنِ
galvanization	غَلْفَنَة	غُضْرُوم (ورم غضروفي) داخلي		adulteration	غِش
closure, occlusion	غَلَق	enchondroma		membrana TA [pl.	غِشَاء
colpocleisis	غَلَقُ الْمَهَبِلِ	غُضْرُوم (ورم غضروفي) شحمي		membranae], membrane, meninx	
nymphomania	غَلْمَة	lipochondroma		[pl. meninges]	
globulin	غُلُوبَلِينَ	غُضْرُوم (ورم غضروفي) شحمي		cytomembrane	غِشَاءٌ غَلَوِي
cryoglobulin	غُلُوبَلِينَ قَرِّي	osteolipochondroma	عَظْمِي	synovium	غِشَاءُ زَلِيلِي
macroglobulin	غُلُوبَلِينَ كَبِيرِي	غُضْرُوم (ورم غضروفي) غَدَوِي		decidua	غِشَاءُ سَاقِط
seroglobulin	غُلُوبَلِينَ المَصَلِ	adenochondroma		cardrum, myringa,	غِشَاءُ الطَّبَلِ
immunoglobulin	غُلُوبَلِينَ مَنَاعِي	غُضْرُوم (ورم غضروفي) ليفي		membrana tympani	
globin	غُلُوبِينَ	fibrochondroma		pseudo membrane	غِشَاءٌ كَاذِب
glutathione	غُلُوتَاتِيُون	chondromatous	غُضْرُومِي	membranaceous,	غِشَائِي
glutamine	غُلُوتَامِينَ	crease, ruga	غَضَن	membranous	
gluten	غُلُوتِينَ	epicanthus	غَضَنَة	fibromembranous	غِشَائِي لَيْفِي
glutin	غُلُوطِينَ	rugeae TA	غَضُون	semimembranous	غِشَائِي التَّصَف
glucagon	غُلُوكَاغُون	drape	غِطَاءٌ جِرَاحِي	fainting, syncope	غَشِي
glucose	غُلُوكُوز	immersion	غَطَس	blackout, taint	غَشِيَة
glucoside	غُلُوكُوزِيد	dip	غَطَسَة	syncopal	غَشِيِي
coction	غَلِي	rhonchus	غَطِيط	chokc	نَخَص
ebullition	غَلِيَان	rhonchal, rhonchial	غَطِيطِي	clay	غَضَار
glycerol	غَلِيسِرُول	leukoma	غَفَاءَة	cartilagines	غَضَارِيَف
glyceride	غَلِيسِرِيد	walleye	غَفَاءَة الْقَرْنِيَّة	cartilage, cartilago TA	غُضْرُوف
glycerin	غَلِيسِيرِينَ	Gaffkya	الغَفَقِيَّة	[pl. cartilagines]	
glycine	غَلِيسِينَ	innominate, placebo	غُفَل	precartilage	غُضْرُوفٌ مُضْعِي
coarse, pyknic	غَلِيط	tragi	غَفِيرَة	fibrocartilage,	غُضْرُوفٌ مُلَيَّف
pycno-, pykno-	غَلِيط (سابقة)	branchia	غِلَاصِم	fibrocartilago TA	
pyknomorphous	غَلِيطُ الشَّكْلِ	envelope	غِلَاف	cartilaginous, chondral	غُضْرُوفِي
enteric-coated	غَلِيفَة	epineurium TA	غِلَافُ الْعَصَبِ	chondri-,	غُضْرُوفِي (سابقة)
glycogen	غَلِيكُوجِين	tunic, coat, tunica TA	غِلَالَة	chondro-	
glycoside	غَلِيكُوزِيد	albuginea	الغِلَالَة الْبَيْضَاء	tarso-orbital	غُضْرُوفِي حِجَاجِي
sheath, vagina TA	غِمْد	buffy coat	الغِلَالَة الشَّهَاء	chondrocostal	غُضْرُوفِي ضَلْعِي
neurolemma,	غِمْدُ الْعَصَبِ	vagotonia, vagotony	غَلْبَة الْمَبْهَم	chondro-ossous,	غُضْرُوفِي عَظْمِي
neurilemma		crepuscular	غَلَسِي	osteocondrous	
epimysium TA	غِمْدُ الْعَصَلَة	gill	غَلَصْمَة	chondrosternal	غُضْرُوفِي قَصِّي
endoneurium,	غِمْدُ اللَّيْفِ الْعَصْبِي	branchial	غَلَصْمِي		غُضْرُوفِي مَشَاشِي
neurilemma		branchioma	غُلُصُوم	chondroepiphyseal	

fibrosarcoma	غَرْنُ مَخَاطِي لَيْفِي، سَارْكُومَةُ مَخَاطِيَّة	carcinosarcoma	غَرْنُ شَبْكِي، سَارْكُومَةُ شَبْكِيَّة	coracoulnaris	الغَرَابِيُّوَةُ الرُّنْدِيَّة
fibromyxosarcoma	لَيْفِيَّة غَرْنُ مَخَاطِي، سَارْكُومَةُ مَخَاطِيَّة	reticulosarcoma	غَرْنُ شَحْمِي، سَارْكُومَةُ شَحْمِيَّة	coracoradialis	الغَرَابِيُّوَةُ الْكُحْبَرِيَّة
myxosarcoma	غَرْنُ مَخَاطِي غَضْرُوفِي، سَارْكُومَةُ مَخَاطِيَّة غَضْرُوفِيَّة	liposarcoma	غَرْنُ أَصْفَر، سَارْكُومَةُ صَفَرَاء	coracoid	الغَرَابِي
chondromyxosarcoma	غَرْنُ مَلَانِي، سَارْكُومَةُ مَلَانِيَّة	xanthosarcoma	غَرْنُ الْمَضِلِ الْمَخْطَط، سَارْكُومَةُ الْمَضِلِ الْمَخْطَط	coracoid	غَرَابِي
melanosarcoma	غَرْنُ وَعَائِي عَضَلِي، سَارْكُومَةُ وَعَائِيَّة	rhabdomyosarcoma,	الرَّهْبُومِيوسَارْكُومَةُ،	pattern	غَرَار
angiomyosarcoma	عَضَلِيَّة غَرْنُ وَعَائِي، سَارْكُومَةُ وَعَائِيَّة	rhabdosarcoma	غَرْنُ عَضَلِي، سَارْكُومَةُ عَضَلِيَّة	gram, gramme	غَرَام
angiosarcoma	غَرْنُ وَعَائِي لَمْفِي، سَارْكُومَةُ وَعَائِيَّة	myosarcoma	غَرْنُ عَضَلِي غَذِّي، سَارْكُومَةُ عَضَلِيَّة	sarcomatosis	غُرَان، أَوَرَام سَارْكُومِيَّة
lymphangiosarcoma	لَمْفِيَّة غَرْنُ غَذِّي، سَارْكُومَةُ غَذِّيَّة	adenomyosarcoma	غَذِّيَّة غَرْنُ عَضَلِي مُخْطَط، سَارْكُومَةُ عَضَلِيَّة	lymphosarcomatosis	خُرَان لَمْفِي
adenosarcoma	غَرْنَاوِي، سَارْكُوتِيدِي	rhabdomyosarcoma	مَخْطَطَة غَرْنُ عَظْمِي، سَارْكُومَةُ عَظْمِيَّة	garber, sieve	غَرِبَال
sarcoid	غَرْنَاوِيَّة، سَارْكُوتِيدِي	osteosarcoma	غَرْنُ عَظْمِي، سَارْكُومَةُ عَظْمِيَّة	ethmoid, ethmoidal	غُرْبَالِي
sarcoidosis	غَرْنَاوِيَّة، سَارْكُوتِيدِيَّة	adenosarcoma	غَرْنُ غَذِّي كَيْسِي، سَارْكُومَةُ غَذِّيَّة	ethmonasal	غَرْبَالِي أَنْفِي
sarcomatous	غَرْنِي، سَارْكُومِي عَظْمِي	cystadenosarcoma	كَيْسِيَّة غَرْنُ غَضْرُوفِي، سَارْكُومَةُ غَضْرُوفِيَّة	ethmopalatal	غَرْبَالِي حَنْكِي
osteosarcomatous	غَرْنَاوِي، سَارْكُومِي عَظْمِي	chondrosarcoma	غَرْنُ غَضْرُوفِي عَظْمِي، سَارْكُومَةُ غَضْرُوفِيَّة عَظْمِيَّة	ethmolacrimial	غَرْبَالِي دَمْعِي
colloid, colloidal	غَرْنَاوِي	osteochondrosarcoma	غَرْنُ غَضْرُوفِي لَيْفِي عَظْمِي، سَارْكُومَةُ غَضْرُوفِيَّة لَيْفِيَّة عَظْمِيَّة	ethmomaxillary	غَرْبَالِي فَكِّي
thyrocolloid	الغَرْنَاوِي الدَّرْقِي	osteofibrochondrosarcoma	غَرْنُ كَيْسِي، سَارْكُومَةُ كَيْسِيَّة	ethmoturbinal	غَرْبَالِي قَرْنِي
foreign	غَرِيب	cystosarcoma	غَرْنُ لَمْفِي، سَارْكُومَةُ لَمْفِيَّة	ethmovomerine	غَرْبَالِي مِكْمِي
xeno-	غَرِيب (سَابِقَة)	lymphosarcoma	غَرْنُ لَيْفِي، سَارْكُومَةُ لَيْفِيَّة	ethmosphenoid	غَرْبَالِي وَتَدِي
eccentric	غَرِيبُ الْأَطْوَار			sieving	غَرِيلَة
instinct	غَرِيزَة			insertion	غَرَز
transplant	غَرِيسَة			stitch, suture	غَرِزَة
menorrhagia	غَرَاوَة الطَّمْث			implantation,	غَرَس
polyhidrosis,	غَرَاوَة الْعَرَق			transplantation	غَرَسَة
polidrosis				implant	غَرَض
invasion	خَزْو			objective	غَرَضَة
gauze	غَزِي			gargle, collutory	غَرِغْرَة
ablution	غُسْل			camerae	غَرَف
lavage	غُسْل			chamber, camera [pl.	غُرْفَة
wash	غَسُول			camerae], room	غَرَق
				drowning	غَرَقِيَّة
				gargoylism	غَرْن، سَارْكُومَة
				sarcoma	غَرْن دَبْقِي، سَارْكُومَة دَبْقِيَّة
				spongioblastoma, gliosarcoma	غَرْن زَلِيلِي، سَارْكُومَة زَلِيلِيَّة
				psammosarcoma	غَرْن زَلِيلِي، سَارْكُومَة زَلِيلِيَّة
				synoviosarcoma	غَرْنُ سَرَطَانَوِي، سَارْكُومَة سَرَطَانَوِيَّة

conidia	غبيرات	hamartia	عيبة	acinar, acinous	عنبی
conidium [pl. conidia]	غُبيرة	oculus TA, eye	العين	aciniform	عنبی الشكل
microconidium	غُبيرة صغریة	sample	عينة	impotent	عینین
macroconidium	غُبيرة كبریة	ophthalmic,	عیني	deficiency disease	عَوَاز
sick	غشي	ophthalmological, ocular		plankton	عَوَالق
nausea	غثيان	ophthalmo-, oculo-	عیني (سابقة)	zooplankton	عَوَالق حیوانیة
adenosis	غداد	oculonasal	عیني أنفي	repolarization	عَوْد الاستقطاب
adenoid	غذائي	oculospinal	عیني نخاعي	restenosis	عَوْد التضييق
adenoids	الغددانيات	oculozygomatic	عیني وجني	redifferentiation	عَوْد التمايز
glandula TA [pl. glandulae],	غدة	oculofacial	عیني وجهي	reentry	عَوْد الدخول
gland		eyepiece, ocular	عينية	repolarization	عَوْد الاستقطاب
gonad	غدة تناسلية	viable	عیوش	desequestration	عَوْد الدَّم للدوران
suprarenal	غدة كظرية	viability	عیوشية	reinfection	عَوْد العدوى
adenoma	غُدوم (ورم غدّي)	ocellus	عینة	deficiency	عَوَز
	غُدوم (ورم غدّي) جفني		غ	anoxia, hypoxia	عَوَز الأوكسجين
blepharoadenoma		tropho-	غاز	anoxemia	عَوَز أوكسجين الدَّم
oncocytoma	غُدوم (ورم غدّي) حوض	antrum	غار	hypovitaminosis	عَوَز الفيتامين
hidradenoma	غُدوم (ورم غدّي) عرقبي	antral	غاري	avitaminosis,	عَوَز فيتاميני
	غُدوم (ورم غدّي) غضروفي	antro-	غاري (سابقة)	subvitaminosis	
chondroadenoma		antranasal	غاري أنفي	acalcicosis	عَوَز الكالسيوم
	غُدوم (ورم غدّي) كيسي	antropyloric	غاري بوابي	immunodeficiency	عَوَز مناعي
cystadenoma	cystoadenoma	antrobuccal	غاري فموي	air hunger	عَوَز الهواء
fibroadenoma	غُدوم (ورم غدّي) ليفي	gas	غاز	Bothriocephalus,	العمّساء
	غُدوم (ورم غدّي) مشيماني	gaseous	غازي	Diphyllobothrium	
chorioadenoma		occlusive	غالي	aid	عون
adenomatoid	غُدوماني	gamma	غاما	cocarcinogen	عَوْن المُسرطن
adenomatous	غُدومي	gamma globulin	غاما غلوبولين	fourchet, fourchette	عويكة
glandular	غُدّي	idiopathic	غامض	incurable	عیاء
aden (o)-	غُدّي (سابقة)	loop, loopful	غانة	clinic	عیادة
nutriment, aliment	غذاء	internus TA, internal	غائر	outpatient service	عیادة خارجيّة
trophic, alimentary,	غذائي	excrement, feces (faeces)	غائط	polyclinic	عیادة شاملة
unrivative		fecal	غائطي	polyclinic	عیادة متعدّدة التخصص
alimentation	غذوّ	dust	غبار	titer, gauge, caliber	عیار
nutrient	غُدّي	otolite, otolith,	غبار التوازن	normal	عیاري
agar, glue, gelose	غراء	statoconia TA		normality	عیاریة
coracoacromial	غرابويي آخرمي	otoconite, otoconium	غبرة الأذن	macroscopic,	عیاني
coracoclavicular	غرابويي ترقوي	dull	غبي	macroscopical, gross	
coracohumeral	غرابويي عضدي			defect, vice	عیب

aftercare	عناية تلوية	acroagnosis		botany	علم النبات
staphyloma	عنبية	astereognosis	عمه التجسيم	histology	علم النسيج
ward	عُتْر	atopognosis	عمه التّوضيع	dietetics	علم النّظم الغذائيّة
uveal	عنبيّ	taste-blindness	عمه الذّوق	psychology	علم النّفس
staphylomatous	عنبيّ	asymbolia	عمه الرّموز	karyology	علم النّوى
uviform	عنبيّ الشّكل	anosognosis	عمه الماحة	pestology	علم الهوامّ
uvea	العنبيّة	wordblindness	عمه الكتابة	genetics	علم الوراثة
asynodia	عُتَة	topagnosis, topo-	عمه اللمس	informatics	علماء، المعلوماتية
polydactylism, hexadactylia,	عُشش	anesthesia		ileus	عِلّوص
polydactyly		amusia	عمه الموسيقى	superior TA	عُلويّ
polydactylous, sexdigitate	عُششاء	abarognosis	عمه الوزن	epi-	على (سابقة)
element	عُنْصُر [ج: عُناصِر]	column, columna TA [pl.	عمود	serial	على التّسلسل
radioelement	عنصر مشعّ	columnae]		cassette	علبية
elementary	عنصريّ	backbone	العمود الفقريّ	attic	علية
ethnocentrism	العُنْصَرِيّة	vertical, verticalis TA	عموديّ	ill, patient, sick, diseased	عليل
scilla, squill	عنصل	public	عموميّ	cardiopath	عليل القلب
violence	عُنف	anopia, auopsia, blindness	عمى	atticomastoid	عُلْبويّ حُشائيّ
turbine	عُنفَة	achloropasia	عمى الأخضر	pillar	عماد
cervix TA [pl. cervices],	عُنْقى	tritanopia	عمى الأزرق	modiolus TA	عماد القوقعة
collum TA [pl. colla], neck		tetartanopia	عمى الأصفر	superclass	عمارة
cluster, raceme	عُنْقود	achromatopia,	عمى الألوان	umber	عمبر
botryoid	عُنْقوديّ	achromatopsia, parachromatop-		age	عمر
staphylo-	عنقوديّ (سابقة)	sia		lifetime, mean life	العُمر
staphylococci	عنقوديات	hemianopia, hemiopia,	عمى شِقْبيّ	depth	عُمق
Staphylococcus [pl.	عُنْقوديّة	hemianopsia, hemianopoia		penetration	العمق البؤريّ للعدسة
staphylococci]		hemeralopia	عمى نهاريّ	ergo-	عمل (سابقة)
cervical, cervicalis TA	عُنْقِيّ	columella [pl. columellae]	عُمَيْد	giant	عِملاق
trachelo-	عنقيّ (سابقة)	deep, profunda, profundus	عميق	giantism, gigantism	العملاقة
cervicovesical	عنقيّ مثانيّ	TA		acromegalo-	عُمْلَقَة ضَخاميّة
spider	عنكبوت	remote	عن بُعْد	gigantism	
arachnoid, arachnoidal,	عَنْكَبُوتِيّ	eccentric	عَنْ المَرْكَز	practical	عَمَلِيّ
arachnoidea TA		Vinca	عناقية	operation	عَمَلِيّة
arachno-	عنكبوتيّ (سابقة)	Arachnida	العناكب	strabotomy	عملية الحول
arachnoidea TA	العنكبوتية	habena, habenula TA [pl.	البنان	cesarean	عملية قيصرية
arachno-	عنكبويّ	habenulae]		osteoclasia	عملية كسر العظم
arachnodactylia	عنكبوية الأصابع	impotence, impotency	عَنانَة	agnea, agnosia	عمه
acini	عنبيات	(sexual)		fingeragnosis	عمه إصبعيّ
acinus	عُنْبِيّة	care	عناية	acragnosis,	عمه الأطراف

angiology	علم البشريات	electrotherapy	علاج كهربائي	neuroganglion	عقدة عصبية
anthropology	علم البشرات	curative, iatric, therapeutic	علاجي	lymphden,	عقدة لمفية
ephebiology	علم البلوغ	iatrogenic	علاجي المنشأ	lymphonodus TA	
ecology	علم البيئات	rapport, relation,	علاقة	lymphadenoma	عقدوم لمفي
onomatology	علم التسمية	correlation, relationship		streptococcal	عقدي
nosology	علم تصنيف الأمراض	sign	علامة	strepto-	عقدي (سابقة)
phylogeny	علم تطوّر الشلالات	show	العلامة (توليد)	ganglionic, nodal, nodular	عُقدي
orthodontics	علم تقويم الأسنان	increment	علاوة	aden (o)-	عُقدي (سابقة)
bacteriology	علم البكتريام	epactal	علاوي	gangliforme	عُقدي الشكل
criminology	علم الجريمة	epiblepharon	علاية الجفن	Streptococcaceae	العقديات
esthetics	علم الجماليات	epicanthus	علاية الموق	Streptococcus [pl.	عُقديّة
embryology	علم الجنين	box, case	علبة	streptococci]	
entomology	علم الحشرات	Petri dish	علبة بتري	scorpion	عقرب
hygieiology,	علم حفظ الصحة	trial case	علبة العدسات	mind	العقل
hygienics		illness, affection, ailment	علة	rational	عقلاني
biology	علم الحياة	unrest	عَلَز	anarthria	عقلة
emmenology	علم الحيض	leech	علقة	mental, phrenic	عُقلي
zoology	علم الحيوان	Annelida	العلقيات	mentality	عُقليّة
cytology	علم الخلايا	harelip, cleft lip	علم	infertility, sterility	عُقْم
gcratology,	علم الشيخوخة	science	علم	meconium	عقي
gereology		-logy	علم (لاحقة)	post-	عقيب (سابقة)
hygienology, hygienology	علم المصحة	sociology	علم الاجتماع	nodule, nodulus TA	عُقيدة
iatrology	علم الطب	criminology	علم الإجرام	lymphonodulus [pl.	عُقيدة لِمَفِيّة
phycology	علم الطحالب	cybernetics	علم أجهزة التحكم	lymphonoduli]	
parasitology	علم الطفيليات	oneirology	علم الأحلام	nodular	عقدي
contactology	علم العدسات اللاصقة	microbiology	علم الأحياء المجهرية	infertile, barren, sterile	عقيم
penology	علم العقاب	pharmacology	علم الأدوية	crutch	عُكّاز
pharmacognostics,	علم العقاقير	radiology,	علم الأشعة	turbid	عكر
pharmacognosy		roentgenology		turbidity	عكر
iamatology	علم العلاجات	semeiology,	علم الأعراض	reversal, reversion	عكس
ondocrinology	علم الغدد الصم	symptomatology		scroreversal	عكسة (نكسة) مصليّة
mycology	علم الفطريات	bromatology	علم الأغذية	reversible	عكوس
terminology	علم المصطلحات	pathology	علم الأمراض	treatment, cure	علاج
	علم المُعالِجَةِ الدَّوائِيّةِ	serology	علم الأمصال	detoxication,	علاج الإدمان
pharmacotherapy		histology,	علم الأنسجة	detoxification	
climatology	علم المناخ	microanatomy		autohemotherapy	علاج بالدم الذاتي
immunology	علم المناعة	oncology	علم الأورام	premedication	علاج تمهيدي
hydrology	علم المياه	angiologia TA,	علم الأوعية	beam-therapy	العلاج الشعاعي

osteochondral		عُطَاش	muscle, musculus TA [pl. musculi]	عَضَلَة
osseofibrous	عظمي ليفي	عَطَالَة		
osteoarticular	عظمي مفصلي	عطر	gluteus	العَضَلَة الأَلَوِيَّة
osteogenic,	عظمي المنشأ	عِطْرِي	myoma	عضلوم، وَرَمٌ عَضَلِيّ
osteogenous		عَطَش		عضلوم (ورم عضلي) أَمَلَس
bonelet	عُظْمٌ	عَطُوب	leiomyoma	
ossicle, ossiculum TA	عُظْمِيَّة	عَطُوبٌ بِالتَّجْفِيف		عضلوم (ورم عضلي) غَدِّي
phonophore	عُظْمِيَّةٌ سَمْعِيَّة	عَطُوبٌ بِالْحَرَارَة	adenomyoma	
duodenum	العَفْج، الاثنا عَشْرِي	عَطُوبِيَّة		عضلوم (ورم عضلي) غَضْرَوِيّ
duodenal	عَفْجِي، اثنا عَشْرِي	عظام	chondromyoma	
duodeno-	عَفْجِي، اثنا عَشْرِي (سابقة)	عَظْم		عضلوم (ورم عضلي) لَيْفِي
lophotrichous	عَفْرِيَّةُ الأَهْدَاب	عَظْمُ العُضْد	fibromyoma	
mold	عَنْ	عَظْمُ الفَخْد [pl. femora]		عضلوم (ورم عضلي) مَخَاطِي
Mucor	عَفَنَة	العَظْمُ الكَبِير	myxomyoma	
spontaneous	عَفْوِيّ	capitatum TA)		عضلوم (ورم عضلي) مَخْطُط
punishment	العِقَاب	hamatum, os	rhabdomyoma	
sequelae [sing.sequela]	عَقَابِيل	hamatum		عضلوم (ورم عضلي) وَعَائِي
nodulation	عَقَادَة	cuboid	angiomyoma	
drug	عَقَار	العَظْمُ التَّرْدِيّ	intramuscular, muscular	عَضَلِيّ
simple	عَقَارٌ بَنَاتِي	العَظْمُ الهِلَالِيّ (= os lunatum TA)	musculocutaneous	عضلي جلدي
sterility	عَقَامَة	sphenoid	idiomuscular	عضلي ذاتي
calx TA, heel	العَقَبُ	zygoma,	myoneural	عضلي عصبي
sequela	عَقُول	zygomatium	musculomembranous	عضلي غشائي
calcaneal, calcanean,	العَقَبِيّ	osteoid	myocardiac,	عضلي قلبي
calcaneum, calcaneus TA, calcaneal		osteoma	myocordial	
calcaneopltantar	عَقَبِيّ أَخْمَصِيّ	عظموم، وَرَمٌ عَظْمِيّ	fibromuscular	عضلي ليفي
calcaneonavicular,	عَقَبِيّ زَوْرَقِيّ	عظموم (ورم عظمي) غَضْرَوِيّ	muscularis	العضليّة (طبقة)
calcaneoscaphoid		chondrosteoma, osteochondroma, osteochondrophyte	organ, organon, organum	عَضْو
calcaneofibular	عَقَبِيّ شَطْوِيّ	عظموماني، شبيه الورم العظمي	TA, member	
calcaneotibial	عَقَبِيّ ظَنْبَوِيّ	osteomatoid	end-organ	عَضْوٌ انْتِهَائِيّ
calcaneoastragaloid	عَقَبِيّ كَاحِلِيّ	maximal, maximum	organoid	عضواني
calcaneocuboid	عَقَبِيّ نَرْدِيّ	osseous, osteal	organic	عضويّ
ganglis TA, nodes	عُقْدَة	osteo-	organo-	عضويّ (سابقة)
nodosa	عُقْدَة	ossifluent	organogenic	عضويّ المنشأ
ganglion TA [pl. ganglia],	عُقْدَة	osseo-aponeurotic	organelle	عَضْوِيّ
node, nodus TA, knot, nodosity,		osteoperiosteal	donation	مِطَاء
complex		ossiform	apothecary	عَطَار
		osseocartilaginous,	sneezing	عُطَاس
		عظمي غضروفي		

Bacteroidaceae	العصائيات	juice, sap	عَصَارَة	dysuria	عُسْرُ التَّبَوُّل
Bacteroides	العصائنية	cytosol	العَصَارَة الخلوية	dysphonia	عُسْرُ التَّصْوِيت
coccobacillus	عُصَوْرَة، عُصَيَّة مُكَوَّرَة	nerve, nervus TA	عَصَب	dyschezia	عُسْرُ التَّغَوُّط
[pl. coccobacilli]		band	عَصَبَة	dyspareunia	عُسْرُ الْجَمَاع
bacillary	عَصَوِيّ	neuroma	عَصَبُوم	dyskinesia	عُسْرُ الْحَرَكَة
bacilliform	عَصَوِيّ الشَّكْل		عَصَبُوم (وَرَمٌ عَصَبِيّ) عَقْدِيّ	dysbasia	عُسْرُ الْخَطْو
bacillogenous	عَصَوِيّ الْمَنْشَأ	ganglioneuroblastoma, ganglioma		dysmenorrhea	عُسْرُ الطَّمْث
Bacillaceae	العصويّات	neurocyte, neuron, neurone	عَصَبُون	dysphasia	عُسْرُ الْكَلَام
Bacillus	العصوية	liponeurocyte	عَصَبُونٌ شَحَوِيّ	dyslalia	عُسْرُ التَّلْقِي
coccobacillus [pl. coccobacilli]	العَصَوِيَّةُ الْمُكَوَّرَة	neuronal, neuronic	عَصَبُونِيّ	indigestion, dyspepsia	عُسْرُ الْهَضْم
refractory	عَصِيّ	nervous, neural, neurologic, neurogenic	عَصَبِيّ	dystocia	عُسْرُ الْوِلَادَة
bacilli	عَصِيَّات	neuro-, neur-	عَصَبِيّ (سَابِقَة)	hardness	عَسْرَة
crucial	عَصِيب	neuromotor	عَصَبِيّ حَرَكِيّ	sinistrality	عَسْرِيَّة
Neurospora	العصبياء المبوغة	neurosplanchic, neurovisceral	عَصَبِيّ حَشَوِيّ	honey, mel	عَسَل
bacillus [pl. bacilli]	عُصَيَّة	neurocirculatory	عَصَبِيّ دَوْرَانِيّ	melases	عَسَلٌ أَسْوَد
diplobacillus [pl. diplobacilli]	عُصَيَّة مُرْدُوْجَة	neuromuscular, nervomuscular, neuromyal	عَصَبِيّ عَضَلِيّ	indigestible	عَسِيْرُ الْهَضْم
atheroma	عَصِيْدَة	neurocranial	عَصَبِيّ قَحْفِيّ	dysmenorrheic	عَسِيْرَة الطَّمْث
atheromatous	عَصِيْدِيّ	neurocardiac	عَصَبِيّ قَلْبِيّ	penicilli	عَسِيْل
	عُصَبِيَّة، وَجُودُ الْعَصَبِيَّات فِي الدَّم	neurovegetative, autonomic	عَصَبِيّ سَسْتَقِلّ	nest, niche, nidus	عَشْ
bacillemia	عُضَالٌ غَدِّيّ	neurogenous, neurogenic	عَصَبِيّ الْمَنْشَأ	simpler	عَشَاب
adenomyometritis, adenomyosis		neurotendinous	عَصَبِيّ وَتَرِيّ	night blindness, nyctalopia	عَشَاوَة
bite	عَضَّة	neurovascular	عَصَبِيّ وَعَائِيّ	grass	عَشْب
mushbite, squash bite	عَضَّة رَقِيْقَة	nervousness	عَصَبِيَّة	herb	عُشْبَة
brachium TA [pl. brachia], humerus	العَضْد		عَصَبِيَّوْم، وَرَمُ الْخَلَايَا الْعَصَبِيَّة	random	عَشَوَائِيّ
brachial, humeral	عَضْدِيّ	neurocytoma		night blindness, nyctalopia	عَشَى
brachiocephalic	عَضْدِيّ رَأْسِيّ	expression	عَضْر	cane, rod	عَصَا
brachicubital, humeroulnar	عَضْدِيّ زَنْدِيّ	coccyx TA	العَضْفُص	bacillosis	عَصَاء
humerosecapular	عَضْدِيّ كَتْفِيّ	coccygeal, coccygeus	عَضْفُصِيّ	bacillemia	عَصَاء الدَّم
humeroradial	عَضْدِيّ كَعْبَرِيّ	coccygeus	العَصْفُصِيَّة	bandager	عَصَاب
muscle, musculature	عَضَل	blast	عَصْف	neurosis	عُصَاب
myometrium	عَضَلُ الرَّجَم	safflower (carthamus)	عَصْفَر	trophoneurosis	عُصَابٌ اغْتَذَائِيّ
myocardium TA	عَضَلُ الْقَلْب	bacterioid, bacteroid	عَصَوَانِيّ	psychoneurosis	عُصَابٌ ذَهَانِيّ
musculi TA	عَضَلَات			cardioneurosis	عُصَابٌ قَلْبِيّ
				toponeurosis	عُصَابٌ مُؤَضَّع
				hysteroneurosis	عُصَابٌ هَسْتِيرِيّ
				bandage	عَصَابَة
				neurotic	عُصَابِيّ
				atheromatosis	عُصَاد

microgamete	عِزْسٌ صَغِيرِي	multilobular	عَدِيدُ الفصيصات	number	عدد
macrogamete	عِزْسٌ كَبِيرِي	multicentric	عَدِيدُ المراكز	lens	عدسة
gametocyte	العَرَسِيَّة	multilocular	عَدِيدُ المساكن	achromat,	عَدْسَةٌ لَا مُقَرَّحَةَ
macrogametocyte	عَرَسِيَّةٌ كَبِيرَةٌ	polynucleotide	عَدِيدُ النُّوَيْد	achromatic, achromatous,	
breadth	عَرْضٌ	multinuclear,	عَدِيدُ النُّوَى	achromic	
display	عَرْضٌ	multinucleate		lenticular	عَدْسِيّ
symptom	عَرْضٌ	colligative	عَدِيدِيّ	phaco-, phako-	عَدْسِيّ (سَابِقَةٌ)
quotation	عَرْضٌ سِعَر	lenticulus [pl. lenticuli]	عُدْسِيَّة	neutrophilic	عَدِلْ
rationale	عَرْضٌ مُنَظِّقِيّ	a-	عَدِيمٌ (سَابِقَةٌ)	epileptic equivalent	عِدْلٌ صَرْعِيّ
transversalis	عَرْضَانِيّ	anotus	عَدِيمُ الأُذُن	neutrocyte, neutrophil	الْمَدِيلَةُ
symptomatic	عَرْضِيّ	edentate, edentulate,	عَدِيمُ الأَسْنَان	neutrophilic	عَدِلِيّ
acromegalia, acromegaly	عَرَطَلَةٌ	edentulous		disharmony	عَدَمُ الاتِّسَاقِ
crest, crista TA [pl. cristae]	عُرْفٌ	asymptomatic	عَدِيمُ الأعراض	nonunion	عَدَمُ الالتئام
crystal	عُرْفِيّ	apterous	عَدِيمُ الجناح	incoherence	عَدَمُ التَّرابُطِ
race, vas TA, vessel	عِرْقٌ	senseless	عَدِيمُ الحسّ	aplasia	عَدَمُ التَّنَشُّجِ
sudor, sweat, perspiration	عَرَقٌ	acheilous	عَدِيمُ الشَّفَةِ	disequilibrium	عَدَمُ التَّوَازُنِ
ipecacuanha	عِرْقُ الذَّهَبِ	amorphous	عَدِيمُ الشَّكْلِ	nihilism	الْعَدَمِيَّةُ
sciatica	عِرْقُ النِّسَا	aphakial, aphakic,	عَدِيمُ العَدْسَةِ	aggression	عُدْوَانٌ
glycyrrhiza, licorice,	عَرْقَسُوس	aphakiac		aggressive	عُدْوَانِيّ
liquorice		avirulent	عَدِيمُ الفوعة	aggressiveness	عدوانية
Achillis TA	العَرْقُوب	apolar	عَدِيمُ القُطْبِ	contagious, infectious,	عُدْوَاتِيّ
hidro-	عَرْقِيّ (سَابِقَةٌ)	hemicephalus	عَدِيمُ المِخ	infective	
exostosis [pl. exostoses]	عَرَنٌ [ج. أَغْرَان]	unmyelinated,	عَدِيمُ المَيْلِين	contagion, infection	عُدْوَى
buttonhole, ansa TA, loop	عُرْوَةٌ	unmedullated,	عَدِيمُ النُّخَاعِيْن	entomiasis	الْعُدْوَى بِالْحَشَرَاتِ
vasa	عُرُوقٌ	unmyelinated		infestation	عُدْوَى بِالطُّفَيْلِيَّاتِ
ansae TA	عَرَى	anuclear, anucleate	عَدِيمُ النُّوَاةِ	acneform	عُدِّيّ الشَّكْلِ
latissimus TA, latus	عَرِيضٌ	acheirus	عَدِيمُ اليَدِ	multi-, poly-	عَدِيدٌ (سَابِقَةٌ)
Anoplura	العَزَالِيّ	nullipara	عَدِيمَةُ الْوِلَادَةِ	multiform	عَدِيدُ الأشْكَالِ
coitus interruptus,	عَزَلٌ	virgin	عَذْرَاءٌ	polypeptide	عَدِيدُ البَيْتِيْدِ
withdrawal of penis, isolation,		virginity	عَذْرِيَّةٌ	multivalent	عَدِيدُ التَّكَافُؤِ
segregation, insulation		corymbiform	عَذَقِيّ الشَّكْلِ	multicellular	عَدِيدُ الخَلَايَا
momentum	عَزَمٌ	perionyx TA	عِرَاقُ الظُّفْرِ	polyribosome,	عَدِيدُ الرِّيَاسَاتِ
torque (in dentistry)	عَرْمُ النُّدُوْر	arabin	عَرَبِيْن	polysome	عَدِيدُ السَّكَّرِيْدِ
sinistrality	عَسَرٌ	arabinose	عَرَبِيْنُوز	polysaccharide	عَدِيدُ السَّكَّرِيْدِ المِخَاطِيّ
dys-	عُسْرٌ (سَابِقَةٌ)	tie	عَرَّةٌ	mucopolysaccharide	
dysphagia, dysphagy	عُسْرُ البَلْعِ	claudication	عَرَجٌ	multinodular	عَدِيدُ العُقَيْدَاتِ
dysuria	عُسْرُ البَوْلِ	gamete	عِرْسٌ	multilobar	عَدِيدُ الفُصُوصِ

bacteriophagy	عُثُو الجراثيم	عام	dorsolateral	ظهري جانبي
perineum TA	العجان	عاماوي	dorsolumbar	ظهري قطني
perineal	عجاني	عامل	ع	
perineoscrotal	عجاني صفتي	العاملون		
perineovulvar	عجاني فرجي	العانة	ephemeral, transient,	عابر
perineovaginal	عجاني مهبل	عاني	transitory, transitional	عائبة، عائية الجراثيم
perineovaginorectal	عجاني مهبل مستقيمي	عاني بروتاتي	bacteriophage, phage	عاج
disability, infirmity	عجز	عاني ظنبوي	dentin, dentine, dentinum	عاج عظمي
sacrum TA	المعز	عاني عجز	TA, ivory	عاجز
sacroccocyx	عجز - عُصَص	عاني مصممي	osteodentin	عاجل
sacral	عجز	عاني فخذي	disable, infirm	عاجلة
sacro-	عجز (سابقة)	عاني مثاني	immediate	عاجوم (ورم عاجي) عظمي
sacroanterior	عجز أمامي	العائبة العصبية	emergency	osteodentinoma
sacro-iliac	عجز حرقفي	العائبة المثانية	habitus, habit	عادة
pelvisacral	عجز حوضي	العائبة المستقيمة	quinsy	عادور
sacroposterior	عجز خلفي	عاهة	incident, casual,	عارض
sacrospinal,	عجز سيسيائي	عائرة	intercurrent, accidental	عارضية
sacrovertebral		عائط	episode	عارض
sacroperineal	عجز عجاني	العائق	incident, casual	عازل
sacroccocygeal	عجز عصمي	عائقي	isolator	عازل ذكر
sacrolumbar	عجز قطني	عائلة	condom	عاشب
sacrosciatic	عجز وركي	عائلي	herbivore, herbivorous	عاصبة
	العجز، العجز والمصعص	عائلية	garrot, tourniquet	عاصفة
sacroccocyx		عباء الشمس	storm	عاطفة
wheel	عجلة	عبر (سابقة)	affect, affection, affectivity	عاطفي
malaxation	عجن	عبور	affective	عاطل
dough	عجين	عتامة	inactive	عادل
paste	عجينة	عتامة شعاعية	sane	عاكس
acne	عُد	عتبة	reflector	عالم
counter	عداد	عتلة	scientist	عالم الاجتماع
cardiotachometer	عداد القلب	عنفمة	sociologist	عالم الحشرات
hemacytometer	عداد الكريات	عتمة وعائية	entomologist	عالم الخلايا
hydatid	عداري	عنه	cytologist	عالم النشج
hydatiform	عداري الشكل	عتيدة	histologist	عالية
equity	عدالة	عتيم للأشعة	alveus	
armamentarium,	عدة الممارسة	عُث		
armarium		عُثو		
general				
circannual				
agent, factor				
personnel				
pubes, pubis TA				
pectineal, pubic				
puboprostatic				
pubotibial				
pubosacral				
pubococcygeal				
pubofemoral				
pubovesical				
pubococcygeus				
pubovesicalis				
puborectalis				
infirmity				
zwitterion				
nullipara				
claustrum TA [pl. claustra],				
barrier				
claustral				
family				
familial				
family				
litmus				
trans-				
transit				
opacity				
radiopacity				
limen TA [pl. limina], threshold				
lever				
scotoma [pl. scotomata]				
angioscotoma				
idiocy, idiotism				
kit				
radiopaque				
moth				
bacteriophagy				

opaque ظليل
 radiopaque ظليل للأشعة
 tibia TA ظنبوب
 tibial, tibialis TA ظنبوبي
 tibionavicular, tibioscapoid ظنبوبي زورقي
 tibiofibular, peroneotibial, tibioperoneal ظنبوبي شطوي
 tibioalcaneal ظنبوبي عقيبي
 tibiofemoral ظنبوبي فخدوي
 tibiotarsal ظنبوبي كاحلي
 presumptive ظنّي
 epithelioid ظهاراني
 epithelium TA [ج: ظهائر] [pl. epithelia]
 perineurium ظهارة الحُرْمَةِ العَصَبِيَّة
 TA
 perimysium ظهارة الحُرْمَةِ العَصَبِيَّة
 TA
 periorchium ظهارة الخصية
 perimetrium TA ظهارة الرَّحِم
 neurepithelium ظهارة عَصَبِيَّة
 epithelioma ظهاروم (ورم ظهاري)
 ظهاروم (ورم ظهاري) غُدّي
 adenoepithelioma ظهاروم (ورم ظهاري) كيسي
 cystoepithelioma ظهاروم (ورم ظهاري) مشيمي
 chorioblastoma, choriocarcinoma, chorioepithelioma, chorionepithelioma
 epithelial ظهاري
 epithelio- ظهاري (سابقة)
 back, dorsum TA [pl. dorsa] ظهر
 dorsal, dorsalis TA ظهرايني
 dorsal, dorsalis TA, tergal ظهري
 dorso-, dorsi- ظهري (سابقة)
 dorsoventral ظهري بطني

longitudinal, longitudinalis طُولاني
 TA
 toluidine طولويدين
 toluene طولوين
 longissimus TA طُولي
 longus TA طویل
 dolicho- طويل (سابقة)
 dolichocephalic طويل الرأس
 longus TA طَوِيلَة
 volatile طَيَّار
 fold, crease طَيَّة
 avian طيري
 spectrum طيف
 spectral طيفي
 mud طين
 spectra طيوف
 ظ
 externus TA, exterior, ظاهري
 external
 ecto- ظاهر (سابقة)
 episclera ظاهر الصلبة
 phenomenon ظاهرة
 epiphenomenon ظاهرة إضافية
 onychosis ظفّار
 nail, onyx, unguis TA ظفّر
 solenonychchia ظفّر محدود
 onyxis ظفّر ناشب
 onychoid ظفرايني
 pterygium ظفّرة
 onychoma ظفروم، ورم ظفري
 ungual ظفري
 onycho- ظفري (سابقة)
 clavicular ظفّير
 shadow ظلّ
 skia- ظلّ (سابقة)
 opacity ظلاله
 radiopacity ظلاله شعاعيّة

precoma طليعة الغيبوبة
 previtamin طليعة الفيتامين
 provirus طليعة الفيروس
 procarcinogen طليعة المُسرِّط
 prozone طليعة المنطقة
 prehormone, prohormone طليعة الهرمون
 menorrhoea طمت
 embedding طَمَر [أسنان]
 promontorium TA, promontory مَنَف
 tinnitus طنين
 asepsis طهارة
 opsonization طهاية
 impalpable طهمل
 molar teeth طواحن
 phase, stage طور
 telophase, telogen الطور الانتهائي
 prophase الطور الأول
 interphase الطور البيني
 metaphase الطور التالي
 diplotene طور التَضَعف
 anaphase طور الصُّمُود
 haplophase طور الفردانيّة
 dispira طور الوَسيع المُزْدَوِج (= dispireme)
 taurocholate طوروكولات
 collar طوق
 moniliform طوقي الشكل
 length طُول
 dolicho- طُول (سابقة)
 macronychia طُول الأظفار
 bradydiastole طُول الانبساط
 dolicocephaly طُول الرأس
 dolicosigmoid طُول السَّيني
 dolicolon طُول القولون
 dolichogastria طُول المعدة
 wavelength طُول الموجة

infantile طفلي	allograft, isograft, طَعْمٌ إِسْوَى	splenule, splenulus, طَحِيل
pedo- طفلي (سابقة)	isotransplant	splenunculus
childhood طفولة	allograft طَعْمٌ خَيْفِي	farinaceous طَحِينِي
miracidium [pl. miracidia] طفيل	autograft, طَعْمٌ ذَاتِي	set طَخْم
طفيلية، وجود الطفيليات في الدم	autotransplant	model, pattern طراز
parasitemia	طَعْمٌ غَيْرَوِي، طَعْمٌ غَيْرِي	iatrotechniques طَرَائِقُ طِبِّية
parasite طفيلي	heterotransplant, xenograft	arytenoid طَرَجَهَائِي
parasite طفيلي [اسم]	homeograft, homograft, طَعْمٌ مِثْلِي	طرجهائي لسان مزماري
parasitic طفيلي [صفة]	homeotransplant, homotransplant	arytenoepiglottic
zooparasite طفيلي حيواني	plant	discharge, expulsion, طَرْد
epizoon [pl. طفيلي حيواني خارجي]	infantilism طِفَالَة	repulsion
epizoa]	ateleiosis طِفَالَة نَخَامِيَة	demedication طَرْدُ الْأَدْوِيَة
ectoparasite طفيلي خارجي	rash, eruption, طَفَح (جلدي)	expectoration طَرْدُ الْبَلْعَم
endoparasite طفيلي داخلي	efflorescence	disinsection, طَرْدُ الْحَشَرَات
hyperparasite طفيلي الطفيلي	enanthem, enanthema طَفَحٌ بَاطِن	disinsectization
xenoparasite طفيلي غريب	exanthem, exanthema طَفَحٌ ظَاهِر	direct طَرْدِي
phytoparasite طفيلي نباتي	id طَفْحَة	anakousis طَرَش
parasitologist طفيلياتي	-id طَفْحَة (لاحقة)	tartrate طرطرات
vernix طلاء	leukemid طَفْحَة ابيضاضية	blinking طَرْف
collutory طلاء الفم	syphilid طَفْحَة إفرنجية	limb, membrum طَرْف [ج: أطراف]
pollinosis TA طلاع	eczematid, طَفْحَة إكزيمية	TA [pl. membra], extremitas TA
demand طَلَب	eczematide	[pl. extremities], extremity,
pollen ملع	tuberculid طَفْحَة تدرنجية (سلية)	membre
bearing- down pain طَلَق	leprid طَفْحَة جذامية	acro- طرف (سابقة)
talc, talcum طلق	bacterid طَفْحَة جرثومية	limbal, acral طرفي
afterpains طَلَق تلوي	aurid طَفْحَة ذهبية	malleable طَرُوق
expulsive pains طَلَق طارد	diabetid طَفْحَة سُكَّرِيَة	malleability طَرُوقِيَة
false labor طَلَق كاذب	tuberculid طَفْحَة سُلِّيَة	via طريق
dilating pain طَلَق مَوْسِع	trichophytid طَفْحَة شعروية	method, technique طَرِيقَة
precuneus TA طلل	favid طَفْحَة قرعية	braille طريقة برايل
leucoplakia, leukoplasia طَلَوَان	eruptive, exanthematous طَفْحِي	micromethod طريقة صغرية
precursor طليعة	exanthemata طَفْحِيَّات	ultramicromethod طريقة مستدقة
proinsulin طليعة الأنسولين	طَفْحِيَّة (طَفَح مرافق لمرض آخر)	food, aliment طعام
prothrombin طليعة الثرومبين	exanthem, exanthema	alimentary طعامي
prosecretin طليعة السكرتين	mutation طَفْرَة	taste طَعْم
probacteriophage, مَلِيْعَة المائية	radiomutation ملفرة شمعية	transplant, graft مُنْعَم
prophage	mutational طَفْرِي	heterotransplant, طَعْمٌ أَجْنَبِي
progastrin طليعة الغاسترين	baby, child طِفْل	xenograft

anesthesiologist	طبيب التخدير	psychiatrics, psychiatry	طب نفسي	otology	طب الأذن
orthodontist	طبيب تقويم الأسنان	neonatology	طب الولدان	otorhinology	طب الأذن والأنف
obstetrist,	طبيب التوليد	ephebiatics	طب اليافعان	otolaryngology	طب الأذن والحنجرة
obstetrician		paramedical	طبايبي	odontology, dentistry	طب الأسنان
dermatologist	طبيب الجلد	paradental	طبايبي الأسنان	pedodontics	طب أسنان الأطفال
urologist	طبيب الجهاز البولي	chalk	طباشير	periatrics, pediatry	طب الأطفال
neurologist	طبيب الجهاز العصبي	stratiform	طباقبي	neurology	طب الأعصاب
	طبيب الجهاز الهضمي	clapotement	طبطة	enterology	طب الأمعاء
gastroenterologist		topographic	طبغرافي	rhinology	طب الأنف
internist	طبيب داخلي	topography	طبغرافية		طب الأنف والأذن والحنجرة
rheumatologist	طبيب الروماتزم	saucer, dish	طبق	otorhinolaryngology	
clinician	طبيب سريري	layer, stratum TA	طبقة	biomedicine	طب بيولوجي
gerontologist	طبيب الشيخوخة	substratum	طبقة تحتية	obstetrics	طب التوليد
oculist,	طبيب العيون	osteoplaque	طبقة عظمية	leprology	طب الجذام
ophthalmologist		mesothelium	طبقة متوسطة	dermatology	طب الجلد
physiatrian	طبيب فيزيائي	drum, tympanum	طبل	neurology	طب الجهاز العصبي
cardiologist	طبيب القلب	tympanum (صندوق الطبل)	الطبل		طب الجهاز الهضمي
hepatologist	طبيب الكبد	eardrum, myringa,	طبلعة	gastroenterology	
nephrologist	طبيب الكلى	membrana tympani, tambour			طب زرع الأسنان
endodontologist	طبيب لب الأسنان	myringa	طبلعة الأذن	implantodontology	
intern, interne	طبيب مُعاود	tympanic, tympanal	طبلتي	forensic medicine,	طب شرعي
obstetrician	طبيب مولد	tympanostapedial	طبلتي ركامي	medical jurisprudence	
gynecologist	طبيب النساء	tympanotemporal	طبلتي صدغي	geriatrics, gerontology	طب الشيخوخة
psychiatrist	طبيب نفسي	tympanosquamosal	طبلتي صدفي	physiatry	طب طبيبي
neonatologist	طبيب الولدان	tympanohyal	طبلتي لامي	aeromedicine	طب الطيران
native	طبيع	tympanomalleal	طبلتي مطرقي	ophthalmology	طب العين
nature	طبيعة	tympanoeustachian	طبلتي نفيري	orology, stomatology	طب الفم
natural, normal	طبيعي	iatic, medical, medicinal	طبي	physiatrics	طب فيزيائي
appliance	طبيقة	medicolegal	طبي شرعي	cardiology	طب القلب
lien TA, spleen, splen TA	طحال	physician	طبيب	exodontia,	طب قلع الأسنان
spleniculus	طحال إضافي	otologist	طبيب الأذن	exodontics	
algae	طحالب	consultant	طبيب استشاري	hepatology	طب الكبد
lienal	طحالي	dentist	طبيب الأسنان	nephrology	طب الكلى
lien-	طحالي (سابقة)	radiologist,	طبيب الأشعة	chemiatry,	طب كيميائي
lienopancreatic	طحالي بنكرياسي	roentgenologist		iatrochemistry	
lienorenal	طحالي كلوي	pediatrician	طبيب الأطفال	endodontia,	طب لب الأسنان
splenomegaly	طحل	neurologist	طبيب الأعصاب	endodontics, endodontology	
milling	طحن	verterinarian	طبيب بيطري	gynecology	طب النساء

photogenic	ضوئي المنشأ	costoclavicular	ضلعيّ ترقويّ	antihormone	ضدّ الهرمون
steno-	ضيق (سابقة)	costopleural	ضلعيّ جنوبيّ	polygamy	الضّراريّة
stenocrotaphia	ضيق الصدغين	costophrenic	ضلعيّ حجابيّ	variety	ضرب
dacryostenosis	ضيق القنّية الدمعيّة	costocervical	ضلعيّ رقيبيّ	beat, coup, stroke	ضربة
dyspnea, dyspnoia	ضيق النّفس	costoxiphoid	ضلعيّ رهابويّ	heliosis, sunstroke,	ضربة الشّمس
orthopnea	ضيق النّفس الاضطجاعيّ	costospinal	ضلعيّ شوكتيّ	insolation	
stenobregmatic	ضيق الهامة	costovertebral	ضلعيّ فقرّيّ	antithenar, hypothenar TA	ضربة
ط		costosternal	ضلعيّ قضيّ	damage	ضرر
timbre	طابع	costoscapular	ضلعيّ كتفيّ	mylodus	ضرس
queue	طابور	costotransverse	ضلعيّ مستعرضيّ	udder	ضرع
molar tooth	طاحنة	pervert	ضلول	essential	ضروريّ
expellent	طارِد	dressings	ضماد	trismus	ضَرَز
carminative	طارِد الأرياح	assurance	ضمان	trismic	ضززيّ
anophelifuge	طارِد الأنوفيلات	Vibrio, vibriion	الضّمة	hypodynamia	ضعف
disinsector,	طارِد الحشرات	atrophia, atrophie, atrophy,	ضمور	hypobulia	ضعف الإرادة
insectifuge		atrophy, wasting		hypopnea	ضعف النّفس
lithagogue	طارِد الحصى	atrophoderma	ضمور الجلد	apselaphesia	ضعف حسّ اللمس
anthelminthic,	طارِد الديدان	anetoderma	ضمور الجلد البقعيّ	microphonia	ضعف الصّوت
anthelmintic, antihelminthic, ver-		odontatrophia	ضمور السنّ	hyporeflexia,	ضعف المُنكّسات
milfuge		hemiatrophy	ضمور شقيّ	hyporeflexivity	
taeniafuge,	طارِد الشّريطيّات	scleroatrophy	ضمور صلب	diploid	ضعفانيّ
teniafuge		neuratrophy	ضمور عصبيّ	diploidy	ضعفانيّة
expectorant	طارِد اللبّغم	amyotrophia,	ضمور عضليّ	xen (o)-	ضعيف (سابقة ولا حقة)
accidental	طارئ	myatrophy		hyporeactive	ضعيف التّفاعليّة
emergency	طارئة	ophthalmatrophia	ضمور العين	pressure	ضغط
plague, pestis	طاعون	ulatrophy	ضمور اللّثة	baro-	ضغط (سابقة)
supernatant	طاف	amyelotrophy	ضمور النّخاع	frog	ضفدع
exuberant	طافح	atrophic	ضموريّ	ranine	ضفدعيّ
dissociant, mutant	طافرة	syndesmoma	ضموم	ranula	ضفيدة
strand	طاق [ج: طيقان]	prosthetic	ضميم	ranine	ضفديّ
energy	طاقة	amenorrheal	ضهويّ	plexus TA	ضفيرة
aseptic	طاهر	amenia, amenorrhea	ضهيّ	neuroplexus	ضفيرة عصبيّة
opsonin	طاهية	amenorrheal	ضهياء	plexal	ضفيريّ
bacteriopsonin	طاهية جرثوميّة	light	ضوء	plexiform	صفيريّ الشّكل
superfamily	طائفة	premolar or bicuspid	الضّواحك	delusion	ضلال
medicine	الطبّ	teeth		costa TA [pl. costae], rib	ضلع
otiatrics	طبّ الآذان	noise	ضوضاء	costal, costalis TA	ضلعيّ
		photo-, phot-	ضوئيّ (سابقة)	costo-	ضلعيّ (سابقة)

megalocornea	ضخامة القرنية	compressor	ضاغط	صورة مقطعية للكلى	
cardiomegaly,	ضخامة القلب	connective	ضام	nephrotomogram	
megalocardia		atrophied, atrophic	ضامر	vaginogram	صورة المهبل
megacolon	ضخامة القولون	ovine	ضائي	venogram	صورة الوريد
tarsomegaly	ضخامة الكاحل	adverse	ضائر	phlebogram	صورة وريدية
pseudohypertrophy	ضخامة كاذبة	distress	ضائقة	angiogram,	صورة وعائية
hepatomegaly	ضخامة الكبد	fog	ضباب	angiograph	
	ضخامة الكبد والطحال	aerosol	ضُبوب	lana, wool	صوف
hepatosplenomegaly		adjustable	ضبوط	sclerophthalmia	صلابة القرنية
macrogingivae	ضخامة اللثة	noise	ضجة	caduceus	صُولجان هيرس
macroglossia,	ضخامة اللسان	noise	ضجيج	fasting	صوم
megaloglossia		laughter, laugh	ضحك	xeroderma	صوملة
macrophthalmia,	ضخامة المقلة	buphthalmia,	ضخام المقلة	fasting	صيام
megalopthalmos		buphthalmos		pharmaceutic,	صيدلاني
acromegalia,	ضخامة النهايات	enlargement,	ضخامة	pharmaceutical, pharmacist	
acromegaly		hypertrophia, hypertrophy		pharmaceutics	الصيدلانيات
chiromegaly	ضخامة اليد	mega (lo)-	ضخامة (سابقة)	pharmaceutics	صيدلانيات بيولوجية
smog	ضخان	-megaly	ضخامة (لاحقة)	biopharmaceutics	
macro-	ضخم (سابقة)	splanchnomegaly	ضخامة الأحشاء	pharmacist	صيدلانية
macrocephalic,	ضخم الرأس	atriomegaly	ضخامة الأذنين	pharmacy	صيدلة
macrocephalous		macrodontia	ضخامة الأسنان	zoopharmacy	الصيدلة البيطرية
acromegalic	ضخم النهايات	dactylomegaly,	ضخامة الأصابع	pharmacist	صيدلي
antibody, antisubstance,	ضِدّ	macroductylia, megalodactylia		pharmacy	صيدلانية
courtner		macromelia,	ضخامة الأطراف	formula, profile	صيغة
anti-	ضِدّ (سابقة)	megalomelia		hemogram	صيغة الدم
isoantibody	ضِدّ إسوي	macrorhinia	ضخامة الأنف	ploidy	صيغة صبغية
antiradiation	ضِدّ الإشعاع	prostatomegaly	ضخامة البروستاتة	estival	صيفي
antiplastic	ضِدّ الالتئام	clitorism	ضخامة البظر	tray	صينية
antiplastic	ضِدّ التئسج	macromastia	ضخامة الثديين	pavilion	صنوان
antihemolysin	ضِدّ الحالة الدموية	macroblepharia	ضخامة الجفن	auricle, auricula TA,	صنوان الأذن
antiself	ضِدّ الذات	thyromegaly	ضخامة الدرقية	pinna	
autoantibody	ضِدّ ذاتي	macrobrachia	ضخامة الذراع		
antitoxin, antitoxinum	ضِدّ الدّيفان	macrocephalia,	ضخامة الرأس		
antiantibody	ضِدّ الضدّ	megacephaly, megalcephalia			
antiglobulin	ضِدّ الغلوبولين	macrocheilia	ضخامة الشفاه		
heteroantibody	ضِدّ غَيْرَوِي	hemihypertrophy	ضخامة شقيّة		
heteroantibody	ضِدّ غيري	macrognathia	ضخامة الفكّ		
antiplasmodial	ضِدّ المتصوّرات	macrospodia	ضخامة القدم		

ض

premolar	ضاحكة
antagonist, antagonistic,	ضادة
antergic	
vitagonist	ضادة الفيتامين
nocuous	ضارّ

صورة الإشعاع الذاتي	صَمِيمُ البروتين الشحمي	scleral	صَلْبُوتِي
autohistoradiograph, autoradiogram, autoradiograph	apolipoprotein	sclero-	صَلْبُوتِي (سابقة)
ventriculogram	apoprotein	sclerocorneal	صَلْبُوتِي قَرْنُوتِي
afterimage	apoferritin	scleroconjunctival	صَلْبُوتِي مُلتَحِمِي
mammogram	cordial	scirrhous	مَلْد
ureterogram	sona	scirrho-	صَلْد (سابقة)
صورة الحويصلات المنوية	hook	sclerema	صَلْدَمَة
vesiculogram	bromidrosis, osmidrosis	baldness, calvities	صَلَع
pyelogram	santalum	crux [pl. cruces], cross	صَلِيب
encephalogram	artificial, factitial, factitious	endocrine	صَمَاء (غدة)
hysteroqram	class	aphemia, mutism	صَمَات
صورة السن الشعاعية	emery	emboli	صِمَات [ف: صمة]
odontoradiograph	antitrope, tautomer	meatus TA [pl. meatus]	صِمَاخ
arteriogram	antitropic	meatal	صِمَاخِي
radiogram,	tautomerism	perlèche	صِمَاغ
radiograph, roentgenogram,	pine	valve, valvule, valva, valvula	صِمَام
skiagram, skiagraph	pineal	TA	
صورة شعاعية مَكْرُوتَة	piniform	valval, valvar, valvular	صِمَامِي
microradiogram	tautomeral	endocrine, endocrinous	صِمَامُوتِي
صورة القصبات المملونة	cistern, cisterna, TA [pl. cisternae], tank, receptaculum	embolus [pl. emboli]	صِمَّة [ج: صِمَات]
bronchogram	cisternal	gum	صَمغ
صورة القلب والأوعية	fusible	acacia, gum arabic	صَمغ عَرَبِي
angiocardigram	nit	gumma [pl. gummata, gummas]	صَمَغَة
صورة قناة الصفراء	commissura [pl. commissurae], commissure	gumma, syphyloma	صَمَغَة الإفرنجي
choledochogram	voice, sound	gummatous	صَمَغِي
sialogram,	phon-	gum-resin	صَمَغِي رَاتِينِي
sialograph	ultrasound	rigidity, rigor	صَمَل
lymphogram	phonol, phonic, vocal,	cerumen, earwax	صَمَلَاخ
cystogram	phonetic	ceruminal	صَمَلَاخِي
صورة المثانة	phono-, phon-	anacousia, anacusis,	صَمَم
صورة المثانة والحالب	phonetics, phonology	anakisus, deafness, surdity	
cystoureterogram	soda	fastness	صَمُود
photomicrograph, micrograph	sudoku	thermostability	صَمُودٌ لِلحرارة
cholecystogram	natrium, natrum, sodium	embolic	صَمِّي
mirror image	image	apo-	صَمِيم (سابقة)
arthrogram	aortogram	apoenzyme	صَمِيمُ الإنزيم
tomogram			

tion, postmortem	صَفِيءُ	bruxism	صَرِيْفُ الأَسْنَانِ	صدغي فِكِّي سفلي
phase	صَفْحَة	torticollis, wryneck	صَعْر	temporomandibular
Ascaris	الصَّفَر	torticollar	صعراء	صدغي فِكِّي علوي
zero	صَفْر	torticollar	صعري	temporomaxillary
bile, gall	صفراء	fulguration	صعق	temporo-occipital
oxgall (ox bile)	صفراء الغور	electrocution	صعق كهربائي	صدغي لامي
cholemic	صفراوي	ascensus	صعود	bitemporal
biliary, bilious	صفراوي	ana-	صعود (سابقة)	صدغي وتدي
chol-, bili-	صفراوي (سابقة)	micro-, micr-	صغر (سابقة)	temporomalar
ascaris	صَفْرَة	splanchnomicria	صغر الأحشاء	temporofacial
صفرمية، فرط الأصبغة الصفراوية في		microdontia	صغر الأسنان	squama TA [pl. squamae]
xanthemia	الدم	microdactylia	صغر الأصابع	صدفي
xanthoma	صفروم، ورم صفراوي	micromelia	صغر الأطراف	squamofrontal
xanthomatous	صفرومي	micromastia	صغر الثدي	squamoparietal
Ascaridia	الصفريات	microorchidia	صغر الخصية	squamomastoid
claquement	صفقة	microcephalia	صغر الرأس	squamopetrosal
scrotum TA	الصفن	micrognathia	صغر الفك	squamotemporal
oscheal, scrotal	صفني	صغر الكريات الحمر		squamo-occipital
penoscrotal	صفني قضيب	microcythemia, microcytosis		صدفي وتدي
platelets	صفائح	microglossia	صغر اللسان	squamozygomatic
lamina TA [pl. laminae].	صفحة	acromicria	صغر النهايات	psoriasis
plate, tabula		minimal	صغرى	shock
thrombocyte, platelet	صفائح	minimal, minimum	صغري	echo
end-plate	صفائح إنتهاية	micro-, micr-	صغري (سابقة)	conflict
thrombo-	صفحي (سابقة)	minor	صغير (في الشرح)	perfusate
whistle	صغير	micro-, micr-	صغير (سابقة)	sorbose
Sophora	الصفيراء	microencephalon,	صغير الدماغ	sorbitol
sibilant	صفيري	microencephaly		cry
agate	صقل	queue	صف	epilepsia, epilepsy
frost	صقيع	lucidity	صفاء	petit mal
glazer	صقيل	lamel, lamella [pl. lamellae]	صفاحة	grand mal
snap	صكّة	lamellar	صفاحي	epileptoid
cobra	الصل النّاشر	peritoneum TA	صفاق	epileptic
sclerosis	صلاب	peritoneal	صفاقي	epileptiform
backbone, hard, rachis	الصلب	laminae TA	صفائح	pure
sclera TA, sclerotic	الصلبة	laminar	صفائح	lipotropism
صليوم (ورم صلب) أنفي		autopsia, autopsy,	الصفة التشريحية	stridor
rhinoscleroma		necropsy, necroscopy, obduc-		strident, strident

healthy	صحيح	temporostabile	صامدٌ للزَّمن	acanthion, spicule,	شُؤَيْكَة
auditory saucer	صُحَيْنَة السَّمْع	photostable	صامدٌ للضَّوء	spiculum	
petrosa	صَخْرَة	serum-fast	صامدٌ للمصل	progeria	شُيَاخ
petromastoid	صَخْرَة الخُشَاء	plastid	صانِعة	canities	شَيْب
petrosal, petrous	صخريّ	chloroplast	صانِعة خضراء	senescent	شيخ
petrosomastoid,	صخريّ خشائيّ	chromoplast,	صانِعة اللّون	Senecio	شيخة
petromastoid		chromoplastid		senility	شيخوخة
petrosquamous	صخريّ صدفيّ	pivot	صاير	senile	شَيْخُوخِيّ
petro-occipital	صخريّ قذاليّ	fast, jejunum TA	صائم	Shigella	الشَّيْغَلَة
petrosphenoid	صخريّ وتديّ	jejunal	صائميّ	ryc	شيلم
rust	صدأ	jejuno-	صائميّ (سابقة)	freauency	شُيُوع
echographia	صُدَاء كِتَابِيّ	maintainer, protector,	صائن	objective	الشَّيْئِيَّة (علامة)
echolalia	صُدَاء لَفْظِيّ	protective			
headache, cephalgia	صداع	infancy	الصَّبَا		ص
psoriasis	صداف	pigment	صِبَاغ	amniotic fluid	الصماء
psoriatic	صدافيّ	hemochromatosis	صِبَاغ دُمُويّ	sapo, soap	صابون
psoriasiform	صدافيّ الشَّكْل	aloe	صَبْر	saponin	صابونين
chest, pectus, thorax TA	صدْر	dye	صَبْغ	lucid	صاح
koilosternia	صدْر قمعيّ	chromatoid	صبغانيّ	antibiotic	صاَدَة
hemothorax	صدْر مدْمى	tinctura, tincture	صَبْغَة	efferent, efferential	صاير
pyohemothorax	صدْر مدْمى فيحيّ	paregoric	صبغة الأفيون الكافوريّة	lipotropic	صَارِفٌ للشَّحْم
cephalothorax	صدراس	chromosomal	صبغويّ	ascendens, ascending	صاعد
pectus TA	صدرة	chromosome	صبغيّ	anion	صاعدة
pectoralis	صدْرُويّ	chrom (at) o-	صبغيّ (سابقة)	lightning	صاعقة
pectoral. thoracic,	صدريّ	isochromosome	صبغيّ إيسويّ	recessive	صاغر
pectoralis		autosome	صبغيّ جسديّ	clear, lucid	صاف
steth, stetho-,	صدريّ (سابقة)	effluent	صَبُوب	saphena, vena saphena	صافين
thoraco-		chromatic, tingible	صَبُوغ	algid	صاقع
thoracico-abdominal	صدريّ بطنيّ	karyochromatophil	صَبُوغ النُّوَاة	glazer	صاقل
thoracacohumeral	صدريّ عضديّ	infant	صبيّ	edible	صالحٌ للأكل
thoracolumbar	صدريّ قطنيّ	puerile	صبيانيّ	silent	صامت
tempora TA, temple,	صدغ	presenile	صَتَم، كَهْل	-fast, -stable,	صامد (لاحقة)
tempus TA		presenility	صتومة، كهولة	-resistant	
temporal, temporalis TA	صدغيّ	health	صِحَة		صامدٌ للأشعّة فوق البنفسجيّة
temporo-auricular	صدغيّ أذنيّ	sanity	صِحَة العقل	uviofast, uvioresistant	
temporofrontal	صدغيّ جبهيّ	dish, saucer	صحن	siceolabile	صامدٌ للتَّجَنُّيف
temporoparietal	صدغيّ جداريّ	lucidity	صحو	thermostable,	صامدٌ للحرارة
temporopontile	صدغيّ جسريّ	sanitary, healthy	صِحِّيّ	thermostabile	

شَمَق (الشَّمَقُ: النَّشَاط وَنَمَرَحْ	palatoplegia	شلل الحَقَاف	radiolucent	شَفِيفٌ لِلأَشَعَّة
euphoria (الجنون)	laryngoparalysis,	شلل الحَنجَرَة	fissura TA [pl. fissurae],	شَقْ
totipotency شمول الكامن	laryngoplegia		fissure, incision	
pantropic شمولي الانحياز	uranoplegia	شلل الحَنك	chromatid	شِقُّ الصَّبْغِي
holism شمولية	quadriplegia,	شلل رباعي	hemithorax	شِقُّ الصَّدْر
olfactory, osmatic شَمِّي	tetraplegia		cardiomyotomy	شَقُّ عَضَلَةِ الفُؤَاد
spasticity شَنَاج	paraplegia	شلل سفلي	choledochotomy	شَقُّ قَنَاقَةِ الصَّفْرَاء
spastic شَنَاجِي	hemiparaplegia	شلل شِقِّي سَفْلِي	cysticotomy	شَقُّ قَنَاقَةِ المَرَارَة
spasmophilia شَنَج	neuroparalysis,	شلل عَصَبِي	fissure	شَقَاق
spasmophilic شَنِج	neuroplegia		hemi-	شَقِّي (سَابِقَة)
eversion شَنَف	phrenoplegia	شلل العَقْل	hemilateral	شَقِّي نَصْفِي
certificate شَهَادَة	ophthalmoplegia	شلل العَيْن	hemifacial	شَقِّي وَجْهِي
medical certificate شَهَادَة طِبِّيَة	gnathoplegia	شلل الفَكِّ	sib, sibling	شَقِيق
kerion شَهْدَة	iridoparalysis,	شلل القَرَحِيَّة	migraine	الشَّقِيقَة
whoop شَهَقَة	iridoplegia		voyeur	شَكَّاز
sensualism شَهَوَانِيَّة	bronchoplegia	شلل قَصْبِي	voyeurism	شَكَّازَة
pica شَهْوَةُ الطَّيْنِ، وَحَم	pseudoparalysis	شلل كَاذِب	form, figure, configuration	شَكْل
bulimia شَهْوَةُ كَلْبِيَّة، نُهَام	glossoplegia	شلل اللِّسَان	-morph	الشَّكْل (لَا حَقَّة)
appetite, orexia شَهِيَّة	cystoplegia	شلل المَثَانَة	morpho-	شَكْلِي (سَابِقَة)
inspiration شَهِيْق	diplegia	شلل مُزْدَوِج	morphology	الشَّكْلِيَاء
inspratory شَهِيْقِي	gastroplegia	شلل المَعْدَة	alveus	شَكْوَة
epicranium شَوَاة (ظَهَارَةُ القِحْف)	myeloplegia	شلل نَخَاعِي	chocolate	شَكْوَلَانَة
chaos شَوَاش	hemiplegia	شلل نِصْفِي	complaint	شَكْوَى
شَوَاك (عدم انتظام شكل الكريات	paraplegia	شلل نَصْفِي سَفْلِي	akinesia, akinesis	شلل الحَرَكَة
echinosis, acanthosis (الحمرة)	paraplegic	شللي سَفْلِي	paralytic	شَلَاء
adulteration شَوَب	neuroparalytic	شللي عَصْبِي	cascade	شَلَال
acanthoid شَوَكَانِي	ophthalmoplegic	شللي عَيْنِي	palsy, paralysis	شَلَل
broach, spina TA [pl. شَوَكَة	smell	الشَّم	-plegia	شلل (لَا حَقَّة)
spinae], spine	cerate, ceratum	شُمَاعَة	monoplegia	شلل أَحَادِي
broach شَوَكَة (أَسْنَان)	شَمَاق (تهيج عاطفي مع نشاط	شَمَاق	acroparalysis	شلل الْأَطْرَاف
conium شَوَكَرَانُ كَبِير	elation (جسمي)	جَسْمِي	polio, poliomyelitis	شلل الْأَطْفَال
شَوَكُوم (ورم شوكي) قرني	solar شَمْسِي	شَمْسِي	pseudobulbar	شلل بَصْلِي كَاذِب
keratoacanthoma	helio-	شَمْسِي (سَابِقَة)	paralysis	
spinal, spinalis TA شَوَكِي	cera, wax شَمْع	شَمْع	pharyngoplegia	شلل البَلْعُوم
acantho- شَوَكِي (سَابِقَة)	beeswax شَمْع العِسل	شَمْع العِسل	blepharoplegia	شلل الجَفَن
malformation شَوَه	candle, bougie شَمْعَة	شَمْعَة	ureterolysis	شلل الحَالِب
stasimorphy شَوَه رَكَودِي	cereous, waxy شَمْعِي	شَمْعِي	phrenoplegia	شلل الحِجَاب
dysmorphism شَوَهَة	euphoric, euphoretic شَمُوق	شَمُوق	pupilloplegia	شلل الحَدَقَة

barley	شَعِير	trichosis	شُعَار	condition	شَرَط
capillaries	شُعِيرَات	ray	شُعَاع	cuspid, cuspis TA [pl. cuspides], valvula TA	شُرْفَة
cholangioles	شُعِيرَات صَفْرَاوِيَّة	radiologic, radiological, radial	شُعَاعِي	fugue, distraction	شُرُود
telangiectasis	شُعِيرَات مَتَوَسَّعة	ritual	شُعَائِرِي	urticarial, urticarious	شُرُوي
capillary TA	شُعِيرَة	phylum	شُعْبَة	urticaria	شُرَى
sty, styte, hordeolum	شُعِيرَة	bronchial	شُعْبِي	strophulus	شُرَى حَطَاطِي
capillovenous	شُعِيرِي وَرِيدِي	crinis, thrinx, hair, pili	شُر	arteria TA, artery	شُرِيَان
endocardium TA	شُعَانَف	pilo-	شُعَر (سَابِقَة)	telangion, end-artery	شُرِيَانِ إِنْتِهَائِي
endocardial	شُعَافِي	hirci TA, hircus [pl. hirci]	شُعَر الإِبْط	arterial	شُرِيَانِي
endopericardial	شُعَافِي تَامُورِي	tragi TA	شُعَر الأَذْن	arterio-	شُرِيَانِي (سَابِقَة)
strangury	شُعَى	vibrissae TA	شُعَر الأنْف	arteriovenous	شُرِيَانِي وَرِيدِي
labrum TA [pl. labra]	شُعَا	capilli	شُعَر الرَّأْس	slide	شُرِيحَة
cure, recovery	الشُّفَاء	pubes	شُعَر العَانَة	quartile	شُرْبِيحَة رُبْعِيَّة
transparent	شُفَاف	hirsutism	شُعَرَانِيَّة	decile	شُرْبِيحَة عَشْرِيَّة
radioparent, radiotransparent	شُفَاف لِلْأَشْعَة	pilus TA, capilus, hair	شُعَرَة	band, ribbon, tape	شُرِيْط
transparency	شُفَافِيَّة	pubes TA	شُعَرَة (العَانَة)	videotape	شُرِيْط فِيدِيوِي
labia	شُفَاه	trichiasis	شُعَرَة (العَيْن)	adhesive plaster or tape	شُرِيْط لَاصِق
lip, labium TA [pl. labia]	شُفَة	vibrissa	شُعَرَة أَثْفِيَّة	dipstick	شُرِيْط لِلْغَمْس
labia oris TA	الشُّفَتَان	erithidia, epimastigote	شُعَرَة	fasciola [pl. fasciolae], taenia TA, tenia TA	شُرِيْطَة
labium TA [pl. labia]	شُفْر	Trichophyton	الشُّعْرَوِيَّة	Taeniidae	الشُّرِيْطَات
nympha	شُفْر صَغِير	capillary	شُعْرِي	Taenia, tapeworm, tenia	الشُّرِيْطَة
labial	شُفْرِي	tricho-	شُعْرِي (سَابِقَة)	arteriola TA, arteriole	شُرِين
labio-	شُفْرِي شُفُوي (سَابِقَة)	piliform	شُعْرِي الشُّكْل	arteriolar	شُرِينِي
aspiration	شُفْط	Erysipelothrix	الشُّعْرِيَّة الْحَمْرَانِيَّة	hamulus TA, hook	شُص
diplopia	شُعَاع	Sporothrix	الشُّعْرِيَّة الْمُبَوَّعَة	unciform	شُصْبِي
pair	شُعَاع		الشُّعْرِيَّة الْمُبَوَّعَة الشُّنْكِيَّة	Uncinaria	الشُّصْبِيَّة
labial	شُفُوي	Sporotrichum schenkii		eluate	شُطَافَة
cheilo-, cheil-, chilo-, labio-	شُفُوي (سَابِقَة)	Trichinella	الشُّعْرِيَّة	ecstasy	شُطَح
proximolabial	شُفُوي دَان	consciousness, feeling	شُعُور	splitting, fission, moiety	شُطْر
labioalvcolar	شُفُوي سُنْخِي	sin feeling	الشُّعُور بِالذَّنْب	elution	شُطْف
labiodental	شُفُوي سَنِي	radial	شُعْيِي	fissionable	شُطُور
labioginival	شُفُوي لُثُوي	branchiolus TA [pl. branchioli], bronchiole, subphylum [pl. subphyla]	شُعْيِيَّة، قُصْبِيَّة [ج: قُصْبِيَّات، شُعْيِيَّات]	fibular, fibularis TA, peroneal	شُطُوي
labiolingual	شُفُوي لِسَانِي	Actinomyces	الشُّعْيِيَّة	fibula TA, perone, splinter	شُطْطِيَّة
Chilomastix	شُفُويَّة السَّيَاط			radiatio TA, radiation	شُع
flange	شُفِير				
translucent	شُفِيف				

bucco-occlusal	شِدْقِيْ إِطْبَاقِيْ	lymphomatoid	شَبِيْهُ اللَّفْمُوْمَةِ	orexia	شَاهِيَةِ
buccomesial	شِدْقِيْ إِنْسِيْ	ectropion, ectropium	شَتْرٌ خَارِجِيْ	adulterant, impurity	شَائِيَةِ
buccopharyngeal	شِدْقِيْ بِلْعَوْمِيْ	entropion, entropium	شَتْرٌ دَاخِلِيْ	vulgaris	شَائِع
proximobuccal	شِدْقِيْ دَانٍ	arbor, tree	شَجَرَةٌ	tea	شَاي
buccolabial	شِدْقِيْ شَفْوِيْ	lipidosis	شُحَام	alum	شَب
buccodistal	شِدْقِيْ قَاصٍ	sphingolipidosis	شُحَامٌ سَفَنغُولِيْ	juvenile	شَبَابِيْ
buccopulpar	شِدْقِيْ لَبِيْ	mucolipidosis	شُحَامٌ مَخَاطِيْ	satyriasis, satyrism	شُبَاق
huccogingival	شِدْقِيْ لَثْوِيْ	adiposis, adiposity	شُحَامَةٌ	reticulosis	شُبَاك
buccolingual	شِدْقِيْ لِسَانِيْ	adiposogenitalis	شُحَامِيْ تَنَاسِلِيْ	reticuloendotheliosis	شُبَاكٌ بَطَانِيْ
buccoaxial	شِدْقِيْ مَحْوَرِيْ	adepts, adipose, grease, lipid	شُحْم	phantom	شُبْحِيْ
distobuccal	شِدْقِيْ وَحْشِيْ	lard	شُحْمُ الْخَزْنِيْرِ	satiety	شَبْع
intensive	شَدِيد	suint	شُحْمُ الصُّوف	libido, eros, eroticism,	شَبَق
abnormality, anomaly,	شَذُوذ	lipoid, lipoidal	شُحْمَانِيْ	erotism, satyriasis	
perversion		lobulus auricularae TA	شُحْمَةُ الْأَذُن	algolagnia	شُبْقُ الْمَيِّ
xenorexia	شَذُوذُ الْإِشْتِهَاءِ	lipoma	شُحْمُوم، وَرْمٌ شُحْمِيْ	grid, net, network, rete TA,	شَبَكَةٌ
	شَذُوذُ الْبُرُوتِيْنِ الشَّحْمِيِّ الْبَيْتَا فِي		شُحْمُوم (وَرْمٌ شُحْمِيْ) عَظْمِيْ	reticulum, retina TA	
dysbetalipoproteinemia	الدَّم	osteolipoma		reticuloma	شُبْكُوم، وَرْمٌ شَبْكِيْ
dysmorphia	شَذُوذُ الْبِنْيَةِ		شُحْمُوم (وَرْمٌ شُحْمِيْ) غَضْرُوفِيْ	retinal	شَبْكُوِيْ
paraphilia,	شَذُوذُ جِنْسِيْ	chondrolipoma		reticular, reticulated	شَبْكِيْ
parasexuality		adipose	شُحْمِيْ	reticuloendothelial	شَبْكِيْ بَطَانِيْ
parorexia	شَذُوذُ الشَّهْيَةِ	adip (n)-, lipo-,	شُحْمِيْ (مَسَابِقَةٌ)	retiform	شَبْكِيْ الشَّكْل
drink, syrup, syrupus,	شُرَاب	steat-, stearo-		retina TA	الشَّبَكِيَّة
potion		lipogenic,	شُحْمِيْ الْمُنْشَأُ	leukemoid	شَبِيْهُ ابْيَاضِيْ
spark	شِرَاة	lipogenetic			شَبِيْهُ الْخِصَاءِ (عِنْدَ الذَّكَوْر)
velum TA	شِرَاع	lipids	الشَّحْمِيَّات	eunuchoidism	
velar	شِرَاعِيْ	sphingolipids	الشَّحْمِيَّاتُ السَفَنغُولِيَّةُ	eunuchoid	شَبِيْهُ الْخَصِيْ
drinking	شُرْب	phospholipids	الشَّحْمِيَّاتُ الْفَسْفُورِيَّةُ	trichoid	شَبِيْهُ شَعْرِيْ
draft, draught	شُرْبَةٌ	pallor	شُحُوب	pterygoid	شَبِيْهُ الظَّفَرَةِ
chilblain, pernio, frostbite	شُرْتُ	pinguecula	شُحِيْمَةٌ	conoid	شَبِيْهُ الْمَخْرُوطِ
anus TA	شُرْج	trusion	شَخْس	trapezoid	شَبِيْهُ مُنْخَرَفٍ
anal	شُرْجِيْ	subjective	شَخْصَانِيْ	lattice, reticulum	شُبْكِيَّة
anococcygeal	شُرْجِيْ مَعْصَمِيْ	personality	شَخْصِيَّة	similar	شَبِيْهِ
anovulvar	شُرْجِيْ فَرْجِيْ	snoring	شَخِيْر	erysepeloid	شَبِيْهُ الْحَمْرَةِ
anovesical	شُرْجِيْ مِثَانِيْ	intensity	شِدَّة	eunuchoid	شَبِيْهُ الْخِصَمِيْ
anorectal	شُرْجِيْ مُسْتَقِيْمِيْ	fragment	شُدْقَةٌ	nystagmiform	شَبِيْهُ الزَّأْرَاءِ
anovaginal	شُرْجِيْ مَهْلِيْ	bucca TA, mala TA	شِدْق	onychoid	شَبِيْهُ الظَّفَرِ
epigastrium TA	شُرُوف	buccal	شِدْقِيْ	neuroid	شَبِيْهُ الْعَصَبِ
epigastric	شُرُوفِيْ	bucco-	شِدْقِيْ (سَابِقَةٌ)	nodular	شَبِيْهُ الْعَقْدَةِ

gonorrheal	سِيلَانِيّ	orthocephalic	سُوِّي اللّوْن	orthophony	سواء النطق
silicious	سِيلِيْسِيّ	pedunculus TA, peduncle,	سُوَيْقَة	edea, the external genitalia	سَوَاة
silicon	سِيلِيسِيوم	stalk, pedicle		bracelet	سِوَار
silica	سِيلِيْكَا	peduncular	سُوَيْقِيّ	excipient, vehicle	سِوَاغ
silicate	سِيلِيْكَات	dominance, domination	سِيَادَة	epizootic	سُوَاف
silicouic	سِيلِيْكَون	codominance	سِيَادَة مُشْتَرَكَة	Mastigophora	السَّوَاظ
sigmoid	سِيْمِيّ	ambulance	سَيَّارَة الإِسْعَاف	Zoomastigophora	السَّوَاظُ الحَيَوَانِيَّة
sigmoidovesical	سِيْمِيّ مِثَانِيّ	policy	سِيَّاسَة	envolia	سَوَائِيَّةُ الحُجْم
excursion	سُيُوح	flagella	سِيَّاط	normothermia	سَوَائِيَّةُ الحَرَارَة
	ش	sequence	سِيَّاق	normoglycemia	سَوَائِيَّةُ سَكَّرِ الدَّم
			سِيَّان مِثْمُوعْلُوْبِيْن	euploidy	سَوَائِيَّةُ الصُّبْغِيَّة الصُّبْغِيَّة
pale	شَاحِب	cyanmethemoglobin		normocytosis	سَوَائِيَّةُ الكُرَيَّاتِ الحُمْر
pallidum, pallidus	شَاحِيَّة	cyanhemoglobin	سِيَّان هِيْمُوعْلُوْبِيْن	Sudan I, II, III, IV	سُودَان (صَبْغ)
agonist, tensor	شَادَة	cyanocobalamin	سِيَّانُ كُوبَالَامِيْن	melancholia, melancholy	سُودَاوِيَّة
abnormal, anomalous	شَاذّ	cyanide	سِيَّانِيْد	pseudouridine	سُودُو - يُوْرِيْدِيْن
dysmorphic	شَاذّ الْبِنِيَّة	somnambulism,	سِيْر نُومِيّ	exacerbation	سُوْرَة [ج: سُوْرَات]
ion	شَارْدَة	somnambulance, somnambula-		mite	سُوس
ionic	شَارْدِيّ	tion, noctambulation		flagellum [pl. flagella]	سُوْط
gauze	شَاش	ccramide	سِيْرَامِيْد	flagellate	سُوْطِيّ
screen	شَاشَة	serotonin	سِيْرُوتُونِيْن	flagelliform	سُوْطِيّ الشَّكْل
eluent	شَاطِف	serology	سِيْرُولُوجِيَا	Flagellata	السَّوْطِيَّات
curative	شَاف	ambulatory	سِيْرِيّ	crura	سُوق [ف: سَاق]
translucent	شَاف	serine	سِيْرِيْن	drive	سُوْق
configuration	شَاكِلَة	sesium	سِيْزِيُوم	mark	شُؤْمَة
ganglioplegic	شَالّ عَقْدِيّ	backbone, acantha, rachis,	السِّيَّسَاء	non-self, not-self	السَّوِيّ (مَنَاعِيَّات)
shamanism	شَامَانِيَّة	vertebrarium		normal, physiologic	سُوِّيّ
mole	شَامَة	rachi-, rachio-	سِيَّسَائِيّ (سَابِقَة)	eu-, ortho-, normo-	سُوِّيّ (سَابِقَة)
prominentia TA	شَامِيْخَة	cistron	سِيَّسْتَرُون	eusystolic	سُوِّيّ الانْقِبَاض
comprehensive	شَامِل	xiphoid	سِيْفِيّ الشَّكْل	emmetrope	سُوِّيّ البَصَر
pan-, pant-	شَامِل (سَابِقَة)	crura	سِيْقَان	orthochromia	سُوِّيّ التَّلَوْن
holodiastolic	شَامِلُ الانْبِسَاط	psychologic,	سِيْكُولُوجِيّ	normothermic	سُوِّيّ الحَرَارَة
holosystolic,	شَامِلُ الانْقِبَاض	psychological		euthyroid	سُوِّيّ الدَّرْقِيَّة
pansystolic		psychology	السِّيْكُولُوجِيَا	orthocephalic	سُوِّيّ الرَّأْس
totipotent,	شَامِلُ الكَامِن	gonorrhea	السِّيْلَان	euglycemic	سُوِّيّ سَكَّرِ الدَّم
totipotent		urethroblenorrhea	سِيْلَانُ إِحْلِيّ	normochromic	سُوِّيّ الصُّبَاغ
totipotent	شَامِلُ الوُسْع	otoblenorrhea	سِيْلَانُ الأُذُن	euploid	سُوِّيّ الصُّبْغِيَّة الصُّبْغِيَّة
control	شَاهِد	balanoblenorrhea	سِيْلَانُ حَشْفِيّ	normotensive	سُوِّيّ ضَغْط الدَّم
pertussis, whooping cough	الشَّاهُوق	dacryopyorrhea	سِيْلَانُ دَمْعِيّ قِيْجِيّ	normocytic	سُوِّيّ الكُرَيَّات

odontoma	سُني	toxic, poisonous	سُني	nephrotoxin	سُم كلوي
annual	سُنوي	toxico-	سُني (سابقة)	lymphocytotoxin	سُم اللِّمفاويات
dental	سُنِّي	toxicity	سُمِّيَّة	stigmata	سمات
odontic	سُنِّي	porous	سَمِيم	stigmatic	سماتي
odonto-	سُنِّي (سابقة)	porosity	سَمِيميَّة	mouches volantes	سمادير
odontinoid, odontoid	سُنِّي الشَّكْل	obsc	سَمِين	stethoscope	سَمَاعَة
wakefulness, vigilance	سُهاد	dens TA [pl. dentes], tooth,	سِن	Rhus, sumac	سَمَاق
anadipsia	سُهاف	age		ichthyosis	سُساك
eu-	سهل (سابقة)	infancy	سُن الرُّضاع	ichthyotic	سماكي
sagital, sagittalis TA	سُهبي	macrotooth	سُن ضخمَة	venomous	سَمَام
tox-	سُهْمِي (سابقة)	senna	سنا	stigma	سمة
Toxocara	السُّهْمِيَّة	brace	سِناد	periosteum, periostum	سِمْحاق
purgative	سُهول، مُسهل	snare	سنار	TA	
mal	سوء	senna	سنامكي	odontoperiosteum	سمحاق السِّن
dys-	سوء (سابقة)	lance	سنان	perichondrium	سمحاق الغضروف
maleruption	سوء الإِغَار	synthetase	سنتاز	TA	
maladjustment	سوء الإِحكام	gray	سَنجابي	pericranium TA	سمحاق القحف
malrotation	سوء الاستدارة	polio-	سَنجابي (سابقة)		سمحاقوم، ورم سمحاق
abuse	سوء الاستعمال	alveolus, socket	سِنخ	periosteoma	
malocclusion	سوء الإطباق	alveolar	سَنخي	periosteal	سِمْحاقِي
malunion	سوء الالتحام	alveolo-	سَنخي (سابقة)	pericranial	سَمْحاقِي قَحنِي
malabsorption	سوء الامتصاص	alveolonasal	سَنخي أنفِي	toxemic	سمدمي، سامٌ للدم
dysostosis	سوء التَّعْظُم	alveolopalatal	سَنخي حَنَكِي	toxemia	سمدميَّة، تسمُّم الدم
malnutrition	سوء التَّغْذِيَة	alveolodental	سَنخي سُنِّي	sesame	سمسم
dyschondroplasia	سوء التَّغْضُرَف	alveololabial	سَنخي شَفوي	sesamoid	سمسماني
	سوء تَنسِج العَظْم والنَّقي	alveololingual	سَنخي لَسانِي	scald	سمط
osteomyelodysplasia		anvil, incus TA	سَنَدان	acusis, hearing	سَمْع
	سوء تَنسِج غَضْرُوفِي	inceal, incudal	سَنَدانِي	afterhearing	سَمْع تَلَوِي
chondrodysplasia		acantha, spina TA [pl.	سِنسِنَة	acoustic, auditive	سمعي
arthrodysplasia	سوء تَنسِج مَفصَلِي	spinae], spine of vertebra		acou-	سمعي (سابقة)
malpresentation	سوء المَجيء	spina bifida	سِنسِنَة مَشقُوقَة	audiovisual	سمعي بَصري
dyscrasia	سوء المَراج	Acacia	السَّنَط	acoustics	السَّمعِيَّات
malpractice	سوء المَمارَسة	metacarpus TA, metacarpe	سِنع	venom	سَمَم
malposition	سوء الوَضْعَة	metacarpal	سِنوِي	adiposis, adipositas,	سِنَة، بَدانة
normality	سواء	metacarpophalangeal	سَنعِي سَلامِي	adiposity, obesity	
emmetropia	سواء البَصَر	feline	سَنوَرِي	toxicologic	سمومي
normochromia	سواء الصَّبَاغ	odontoma	سُتوم (ورم سُنِّي)	toxicology	السُّمومِيَّات
orthochromatic	سواء اللَّوْن	osteo-	سُتوم (ورم سُنِّي) عَظْمِي	homonymous	سَوِي

behaviorism	سلوكيَّة	thrush	سُلاق	allantoic	سقائِي
cellulose	سُلُولوز	consumption	سُلَال	chorioallantois	سقائِي مشيميائي
amniotic	سلوي	lineage, race	سُلَالَة	roof, tectum TA	سقف
amnion	سَلِي	racial	سُلَالِي	tectorial	سقفِي
tuberculous	سُلِّي	safety	سَلَامَة	tectospinal	سقفِي نخاعي
pro-	سَلِيفَة (سابقة)	sanity	سَلَامَة العَقْل	onychoptosis	سقوط الأظفار
proerythroblast	سَلِيفَة الأرومة الحمراء	phalangeal, phalanx TA	سُلَامِي	scapus TA, shaft [pl. scapi]	سَقَبَة
pronormoblast	سَلِيفَة الأرومة السَّوِيَّة	phalangeal	سُلَالِي	scapus pili TA	سَقَبَة الشَّعْرَة
proerythrocyte	سَلِيفَة الحمراء	phalanges	السَّلَامِيَات	tegmen TA	سَقِيف
promegaloblast	سَلِيفَة العرطلة	negative	سَلِبي	tegmen TA	سَقِيفَة
pronephron,	سَلِيفَة الكلوة	gram-negative	سَلِبي الغرام	tegmen TA	سَقِيفِي
pronephros, protonephron, pro-		chromatin-negative	سَلِبي الكروماتين الجنسي	saccharide	سَكَّاريد
tonephros		seronegative	سَلِبي المصل	pedorthics	بِسْكَافَة طَبِيعَة
prolymphocyte	سَلِيفَة اللَّمفاوِيَّة	negativism	سَلِبيَّة	population	سَكَّان
prorubricyte	سَلِيفَة المضْرَجَة	basket	سَلَة	apoplexia, apoplexy, stroke	سَكَّة
premelanocyte	سَلِيفَة المِلَانِيَّة	stripping	سَلَت	apoplectic	سَكْتِي
premyelocyte,	سَلِيفَة النُّقَوِيَّة	dartos	سَلِخ	apoplectiform	سَكْتِي الشَّكْل
promyelocyte		incontinence, incontinentia, overflow	سَلَس	drunkenness	سُكْر
promegakaryocyte	سَلِيفَة النَّوَاء	enuresis	سَلَسُ التَّوَل	succe, sugar	سُكَّر
premonocyte,	سَلِيفَة الوحيدة	prostatorrhea	سَلَسُ الوُدِي	glycemia	سُكَّر الدَّم
promonocyte		chain, series	سَلْسِلَة	hangover	سُكَّر مَعَلَق
sympathognia	سَلِيفَة الوُدِيَّة	serial	سَلْسِلِي	agony	سُكْرَة المَوْت
polypi	سَلِيلَات	strepto-	سَلْسِلِي (سابقة)	saccharose, sucrose	سَكْرُوز
polypoid	سَلِيلَانِي	Streptobacillus	السَّلْسِلِيَّة	diabetes	سُكَّرِي
polyp, polypus	سَلِيلَة	authority	سُلْطَة	glyco-	سُكَّرِي (سابقة)
otopolypus	سَلِيلَة الأذن	struma	سَلْعَة	diabetogenous	سُكَّرِي المُنَشَأ
pseudopolyp	سَلِيلَة كاذبة	precursor, progenitor	سَلَف	carbohydrate, glucides	السُّكَّرِيَّات
polypous	سَلِيلِي	pro-	سَلَف (سابقة)	saccharide	سَكَّريد
polypitorm	سَلِيلِي الشَّكْل	provitamin	سَلَفُ الفِيتَامِين	saccharin	سَكَّرِين
innocent	سَلِيم	sulfonamide	سَلْفَامِيد	cyclase	سَكَّلَاز
tuberculin	السَّلِّين	wire	سَلَك	adenyle cyclase	سَكَّلَاز الأدينيل
poison	سُم	bar	سَلَك (أَسنان)	cyclamate	سَكَّلَامَات
venenum	سُم	scale	سُلَّم	drench	سَكُوب
sitotoxin	سُمُّ الحُبوب	Salmonella	السَّلْمُونِلَة	static	سَكُونِي
cytotoxin	سُمُّ الخَلَايا	behavior	سُلُوك	drunkard	سَكَّير
auto-intoxicant	سُمُّ ذاتِي	automatism	سُلُوكُ تَلْقَائِي	knife	سَكِّين
sitotoxin	سُمُّ طَعَامِي			phthisis, tuberculosis	سُلَّ
				acathexis	سُلَّاس

clinoid	سريري (تشرح)	funiculus umbilicalis TA	السُرر	milling	سَحْل
clinical	سريري (اكلينيكي)	cancer	سَرَطَان	grinding, trituration, tripsis	سَحْن
	سريري (اكلينيكي) إمراضِي	carcinoma	سَرَطَانَة	complexion	سَحْنَاء
clinicopathologic		mastocarcinoma	سرطانة الثدي	face, facies [pl. facies]	سَحْنَة
quick, fast, rapid	سريع	comedocarcinoma	سرطانة زؤانية	extensibility	سَحَوِيَّة
evanescent	سريع التلاشي	adenocarcinoma	سرطانة غدديّة	enthalpy	السَّخَانَة
surface, plane, planum	سطح		سرطانة غدديّة كيسية	thermophilic	سَخْن
interface	سطح فاصل	cystadenocarcinoma		heat, pyrexia	سُخْرُونَة
superficial, superficialis	سطحيّ	chondrocarcinoma	سرطانة غضروفية	therm(o)-	سخونة (سابقة)
TA		nephrocarcinoma	سرطانة الكلية	thermal, pyrexial	سخونيّ
stria TA	سطر	cystocarcinoma	سرطانة كيسية	pyrogenous	سخوني المنشأ
striae TA	سطور	ulocarcinoma	سرطانة اللثة	dam	سدّ
cough	سعال	fibrocarcinoma	سرطانة ليفية	obturator, plug	سدادة
pertussis	سعال ديكّي	encephaloma	سرطانة نخاعية	hex(a)-	سداسي (سابقة)
tussal, tussive	سعالِي	nevocarcinoma	سرطانة وحمية	sexdigitate	سداسي الأصابع
capacity	سعة	carcinomatous	سرطانويّ	sexivalent,	سداسي التكافؤ
thyme	سعتر	cancerous,	سرطانيّ	hexavalent	
thymic	سعتريّ	carcinomatous, carcinous		hexaploid	سداسي الصيغة الصبغية
calorie	شعرة	carcinoembryonic	سرطانيّ مضغني	hexadactylia	سداسية الأصابع
ringworm, tinea	سعفة	cancriod	سرطانيّ الشكل	indifference	سدر
snuff	سعوط	carcinoid	سرطاويّ، كارسينويد	sodomist	سدوميّ
cg	سغ (سنتيغرام)	carcinogenicity	السرطنة	sodomy	سدومية
inanition	سُغَاب	tachy-	سَرع (سابقة)	stromal	سدويّ
athrepsia, marasums,	سُغَل	tachyphagia	سَرع الأكل	stromatogenous	سدويّ المنشأ
marasm(at)ic		tachyphrenia	سَرع التفكير	stroma TA [pl. stromata]	سَدِيّ
marasmatic, marasmic	سغليّ	tachylalia	سَرع الكلام	flap	سديلة
sigma	سغما	tachyphrasia	سَرع النطق	rue	السَّذَاب
spike	سفاة	rate	سرعة	Serratia	السَّراتية
aponeurosis TA	سفاق	tacho-, tachy	سرعة (سابقة)	carcinomatosis, carcinosis	سُراط
actinism	السَّفع	abuse	سَرَف (سوء استعمال)	clinician	السَّراتريّ
syphilis, lues	السَّفلس	klepto-	سرقة (سابقة)	communicability, contagion,	سِرَاية
inferior TA	سُفليّ	Chenopodium	سرمق	transmission	
inferolateral	سفليّ جانبيّ	Enterobius, threadworm,	السُّرمية	navel, omphalus, umbilicus	السُّرة
inferoposterior	سفليّ خلفيّ	oxyuris		TA	
allantois	السَّقاء	omphalic, umbilical	سُرّيّ	saddle, sella	سَرَج
chorioallantois	سِقَاء مَشيمائيّ	ophalo-	سُرّيّ (سابقة)	seller	سرجيّ
scala	السَّقالة	confidentiality	سِرّيّة	fern, filix	سَرَحَس
sickness	سقام	bed	سرير	sardonic, risus sardonicus	سَرَدُونِيّة

sodomy	سَهْ	trypomastigote	السَّائِطُ المَثْقِبِي	communicable,	ساري، سارٍ
sterol	ستيرول	driver	سائق	transmissible	
corticosterone	ستيرون قشري	fluid, liquor TA [pl. liquores]	سائل	odontonecrosis	ساس
corticosteroid	ستيرويد قشري	C.S.F.	السائل النخاعي	cleaver	ساطور
registry, record	سجل	liquiform	سائلي الشكل	clock	ساعة
pathography	سجل المرض	forefinger, index TA,	السبابة	antebrachium TA,	ساعد
meninx [pl. meninges]	سحاة	indicator		antibrachium, forearm	
leptomeninx [pl. leptomeninges]	سحاة رقيقة	coma	شبات (غيبوبة)	antebrachial	ساعدي
nebula	سحابة القرنية	semicoma	شبات جزئي	serpiginous (ulcer)	ساعية (قرحة)
abrasor	سحاجة	agrypnocoma	شبات سهري	sagm	ساغو
buret, burette	سحاحة	carotid	الشباتي (الشريان)	actinic	سافع
coniosis, preumoconiosis	سحار	comatose	الشباتي (متعلق بغيبوبة)	crus TA [pl. crura], leg	ساق
tabacosis	سحار تبغي	swimming	سباحة	caduca, decidua,	الساقط
siderosis	سحار حديدي	hept (o)-	سباعي (سابقة)	deciduous	
silicosis	سحار سليسي	heptavalent	سباعي التكافؤ	decidual	ساقطي
silicoideriosis	سحار سليسي حديدي	cause	سبب	crural	ساقتي
silico-anthracosis	سحار سليسي فحمي	causal, etiologic(al)	سببي	static	ساكن
silicatosi	سحار سليكاني	aetiology, etiology	سببيات	patent	سالك
anthracosis	سحار فحمي	rosary	سبحة	intact	سالم
byssinosis	سحار قطني	toruliform, beaded	سبحي	taedium	سأم
cadmosis	سحار كادومي	moniliform	سبحي الشكل	toxicant, venenous,	سأم
calcicosis	سحار كلسي	narcolepsy	سبح	poisonous, toxic	
phthisis	سحاف	narcoleptic	سبحي	heterotoxic	سأم غيروبي
byssophthisis	سحاف قطني	probing, sounding	سبر	ototoxic	سأم للأذن
sapphisme, lesbianism,	سحاق	pannus	سبل	histotoxic	سأم للأنسجة
tribadism		panniculus	سبله	fetotoxic	سأم للجنين
homosexual, homo-	سحاقية	panniculus	السبله الشحمية	cytotoxic	سأم للخلايا
sexuality, lesbian		adiposus TA		hematotoxic, hematotoxic	سأم للدم
meningeal	سحائي	alloy	سبيكة خليطة	neurotoxic	سأم للعصب
meningo-	سحائي (سابقة)	tract, tractus TA, pathway	سبيل	cardiotoxic	سأم للقلب
meninges TA [sing.meninx],	سحايا	indusium griseum	الستر السنجابي	hepatotoxic	سأم للكبد
velamenta cerebri		TA		nephrotoxic	سأم للكلى
abrasion, attrition	سحق	citrate	سترات	myelotoxic	سأم للنقي
abrasio corneae	سحق القرنية	citrated	ستراتي	corundum	سامور
lung	سحر (رئة)	jacket	سترة	flail	سائب
confrication, pulverization	سحق	antiblackout	سترة ضد الغشبة	dominant	سائد
		(anti-g) suit		ambulant, ambulatory	سائر
		sodomist	سئته	mastigote	سائط

shift	زيحان	sebaceous	زهمي	lapsus	زَلَّة
buccoplacement	زِيحَة نحو الشَّدق	rosette	زُهيرة	orthopnea	زَلَّة اضطجاعية
excess	زَيْد	endogamy,	زواج الأقارب	acathisia, kathisophobia	زَلز
aberratio, aberration	زَيْغ	inbreeding, homogamy		synovia TA	الزَّلِيل
xylose	زيلوز	marital	زَوَاجِي	synovial	زَلِيلِي
xylo	زيلول	Reptilia	الزَّواحف	fellowship	زَمالة
xenon	زينون	depolarization	زَوَالُ الاِسْتِقْطاب	group	زمرة
س		devasation	زَوَالُ التَّوْجِيعَة	temporospatial	زَمكاني
antecedent	سابق	devitalization	زَوَالُ الحَيَوِيَّة	time	زمن
pre-, prae, pro-	سابق (سابقة)	decalcification	زَوَالُ الكِلْس	chronaxia, chronaxie,	زَمَنَة
prediastole	سابق الانبساط	demyelination	زَوَالُ المَيَّالِين	chronaxy	
progestational,	سابق الحيض	meridiani bulbi	زواليات المقلة	chrono-	زمني (سابقة)
premenstrual		oculi TA		isomer	زَمير
premeiotic	سابق للانْتِصاف	meridian, meridianus TA	زوالية	subgroup	زُميرة
prenatal	سابق للولادة	comedo	زُوان	isomeric	زَميرِي
premyeloblast	سابقة أرومة التَّقْوِيَة	appendices	زوائد	rancidity	زَنَاخَة
coverglass, coverslip	سائِرة	pseudomonadaceae	الزَّوائف	wasp	زنبور
satellite	سائل	pair	زوج	xanthate	زنتات
field	ساحة	pair	زوجان	xanthine	زنتين
abrasive	ساحج	paranoia	زَوَر	xanthic	زنتيني
cataracta, cataract	ساد	paranoiae	زوراء	ginger	زنجبيل
after cataract	سادٌ تَلَوِي	paranoid	زَوَرَانِي	rancid	زَنِخ
indifferent	سادر	cymba TA	الزَّورقة	rancidity	زَنَخ
sextigravida	سادسة الحمل	navicular, scaphoid	زَوَرَقِي	ulna TA	الزَّنَد
cataractous	سَادِي	scapho-	زورقي (سابقة)	ulnar, ulnaris TA, cubital	زَنْدِي
sadist, sadistic	سَادِي	paranoic	زَوَرِي	ulnocarpal	زندِي رسغي
sadism	سَادِيَّة	zoom	زوم	ulnoradial	زندِي كعبري
sadomasochism	سادية مازوخية	mercury	زَبَق	zinc	زنك
communicable, transmissible	سار	mercurial	زَبَقِي	tragus TA	زَنَمَة
sarcoma [pl. sarcomata]	ساركومة	zein	زَيْن	adultery	زِنَى
ostcosarcoma	ساركومة عَظْمِيَّة	oleum, oil	زَيْت	bastard	زَنِيم
adenosarcoma	ساركومة غُدِّيَّة	oleoma	زيتوم، ورم زيتي	passiflora	زهرة الآلام
chondrosarcoma	ساركومة عَظْرُوفِيَّة	oliva TA, olive	الزَّيتونة	senecio	زهرة الشَّيخ
lymphosarcoma,	ساركومة لِمْفِيَّة	oleo-	زيتي (سابقة)	luetie (= syphilitic), syphilis,	زُمْعَرِي
fibrosarcoma		zygote	زيجوت	lues	
sarcoid, sarcomatous	ساركومي	heterozygote	زَيْجُوت مُتَغَايِرَة الأَلَائِل	venereal	زُهْرِي
sarcoid, sarcoidosis	ساركويد	zygo-	زيجي (سابقة)	neurosyphilis	زُهْرِي عَصَبِي
		zygosity	زيجية	sebum	زهم

acrocyanosis	زراق الأطراف	pallium TA	رِبطة	essence, essentia, spirit	روح
cyanotic, cyanosed	زراقِي	paleopallium	الرِبطة المتقدمة	strephepoxodia, talipes	الروح
anuresis, anuria	زُرام	Rickettsia	الرِيكتسيَّة	valgus	
anuric	زرامي	recon	ريكون	valgus	رَوَجِي
culture	زَرع	renin	رينين	rolandic	رولندي
isotransplantation	زَرع إِسوي		ز	rheumatism	روماتزم
hemoculture	زَرع الدَّم			rheumatoid	روماتويدي
heterotransplantation	زَرع غَيْرِي	vitriol	زاج	capita [sing. capit]	رُؤوس
homeotransplantation	زَرع مِثلي	creeping	زاحف	sight, vision	رؤية
inoculation	زُرعة	Aedes	الزَّاعجة	monochromatism	رؤية أحاديَّة اللون
glaucoma	زَرَق	angular	زاوي	chromatopsia,	رؤية الألوان
injectio, injection	زَرَق، حَقْن	angle, angulus TA, corner	زاوية	chromopsia	
parenteral	زَرَقًا، حَقْنًا	appendage, appendix	زائدة	aftervision	رؤية تلوِيَّة
injectio, injection	زَرَقَة، حَقنة	vermix (= a. vermicularis)	الزَّائدة الدُّوديَّة	xanthopsia	رؤية صفراء
lividity, blue	زَرَقَة	appendicular	زائدي	mesopic	رؤية غلسيَّة
livor mortis	زَرَقَة رَمِيَّة	aberrant	زائغ	micropsia	رؤية مصغَّرة
glaucomatous	زَرَقِي	Pseudomonas	الزَّائفة	chromopsia,	رؤية ملوَّنة
arsenic, arsenum, arsenium	الزَّرنيخ	sting	زبانة	chromatopsia	
arsenical, arsenous	زَرنيخي	hirsuties, hirsutism	زَب	photopic vision	رؤية نهارِيَّة
culturable	زَرع	butter	زبدة	capitulum [pl. capitula],	رُؤيس
injectable	زَرُوق	butyric	زبدي	solex	
subculture	زُرعة	butyr(o)-	زبدي (سابقة)	capitellum	رُؤيس العَضد
saffron	زعفران	butyrous	زبدي المظهر	lung	رئة
villi	زغابات	olecranon TA	الزَّج	pulmonary, pulmonic,	رتوي
villosity, villus TA	زُغابة	glass	زجاج	pneumonic	
villous	زغابي	hyaloid	زجاجي	pulmo-, pulmono-,	رتوي (سابقة)
lanugo TA, vellus	زغب	hyaline, vitreous	زجاجي	pneuma-, pneumato	
coracidium	زُغَباء	vitreous (corpus vitreum)	الزَّجاجيَّة	pulmonoperitoneal	رتوي صفاقي
microvilli	زُغَبات	olecranal	زجِّي	pulmohepatic	رتوي كبدي
microvillus [pl. microvilli]	زُغَبِيَّة	dysentery	زُحار	chief	رئيس
exhalation, expiration	زفير	dysenteric	زُساري	capital, cardinal, primary	رئيسي
expiration	زفير	tenesmus	زحير	stoichiometry	الرِّياضيَّات الكيمياءِيَّة
expiratory	زفيري	tenesmic	زحيري	ribosome	ريباسة
ascus	زَق	swarming	زخور	ribose	ريبوز
asco-	زَقِي (سابقة)	button	زَر	riboflavin	ريبوفلافين
coryza	زُكام	cyanosis	زراق	redia	ريدِيَّة
dyspnea, dyspnoia	زُلَّة	erythrocyanosis	زراق احمراري	feather	ريشة
				penniform	ريشي الشَّكل

tonitrophobia	رهابُ الرُّعْدِ	acervulus	رَمْلُ الدَّمَاغِ	inscription	رَقِيم
venereophobia	رهابُ الزُّهريِّ	psammome	رملوم	stapes TA	الرَّكَّابُ
agoraphobia	رهابُ السَّاحِ	rhamnose	رَمَنُوز	stapedial	رَكابِيّ
cancerophobia, cancerphobia, carcinophobia	رهابُ السَّرطانِ	saprophytic	رَمِّيّ	stapediovestibular	رَكابِيّ دَهليزيّ
tuberculophobia	رهابُ الثَّلِّ	sapro-	رَمِّيّ (سابقة)	concentrate	رُكَاة
toxicophobia	رهابُ السَّمِّ	sapro	رَمِيم (سابقة)	mons pubis TA	رُكْب
panophobia	رهابُ شامل	RNA	رنا	genu TA [pl. genua], knee	رُكْبِيَّة
(pantophobia)		messenger RNA	الرَّنا المرسال	knock-knee	رُكْبَةٌ رُوحاء
demonophobia	رهابُ الشَّيَاطِينِ	transfer RNA	الرَّنا النِّقال	genicular, geniculate, genual	رُكْبِيّ
acousticophobia	رهابُ الصَّوْتِ	resonant, sonorous	رَتان	cumulus	رُكْمَة
photophobia	رهابُ الضَّوِّءِ	tinkle	رَنَّة	stagnation, stasis	رُكُود
noctiphobia,	رهابُ الظَّلامِ	roentgen	رنتغن	cytostasis	رُكُودٌ خَلَوِيّ
nyctophobia, scotophobia		amyotaxia, amyotaxy, ataxia,	رَنَج	cholestasis	رُكُودٌ صَفراويّ
ballistophobia	رهابُ القذائف	ataxy		coprostasis	رُكُودٌ الغائطِ
رهابُ الماءِ (داءُ الكَلْبِ)		atatic	ونحيّ	lymphostasis	رُكُودٌ لِمَفِيّ
hydrophobia		atactiform	ونحيّ الشَّكْل	proctostasis	رُكُودٌ مُستقيميّ
tocophobia	رهابُ المخاضِ	resonance	ونين	venostasis,	رُكُودٌ وريدِيّ
phobophobia	رهابُ السخاوفِ	skodaic resonance	ونينٌ سكوديّ	phlebotasis	
acrophobia	رهابُ المرتفعاتِ	phobia	رهاب	hypostatic, static	رُكُوديّ
nosophobia	رهابُ المرضِ	xenophobia	رهابُ الأَجانِبِ	geniculum TA [pl. genicula]	رُكْبِيَّة
رهابُ الموتِ، رهابُ المِيتِ		pharmacophobia	رهابُ الأدويةِ	substrate, zymolyte,	رُكْبِيَّة
necrophobia		radiophobia	رهابُ الإشعاعِ	substratum	
ailurophobia	رهابُ الهِرَّةِ	phonophobia	رهابُ الأصواتِ	ash	رَماد
aerophobia	رهابُ الهوِّاءِ	syphilophobia	رهابُ الإِفرنجيِّ	anthracosilicosis	رَمالٌ فحاميّ
odynophobia	رهابُ الوجعِ	phagophobia,	رهابُ الأكلِ	saprophyte, saprophytic	رَمَام
asthenophobia	رهابُ الوهنِ	sitophobia		pomegranate	رَمان
xiphisternum, xiphoid,	الرَّهابةُ	algophobia	رهابُ الألمِ	conjunctivitis	رَمَد
xyphoid		claustrophobia	رهابُ الانغلاقِ	symbol	رَمز
xiphisternal	رهابويّ	autophobia	رهابُ الإِنفرادِ	symbolism	الرَّمْزيَّة
xipho-, xiphi-	رهابويّ (سابقة)	tabophobia	رهابُ التَّابِسِ	nictation, nictitation	رَمش
xiphocostal	رهابويّ خِلمِيّ	urophobia	رهابُ التُّبُولِ	clonus	رَمَع
phobic	رهابيّ	vaccinophobia	رهابُ التَّلَقُّيحِ	blepharoclonus	رَمَعُ الجفنِ
cream	رَهِيم	bacteriophobia	رهابُ الجراثيمِ	polymyoclonus	رَمَعُ العضلاتِ
milk (temporary) teeth	الرَّوْاضِع	coitophobia	رهابُ الجماعِ	myoclonia, myoclonus	رَمَعٌ عَضَلِيّ
curd	رُوب	thermophobia	رهابُ الحَرِّ	pseudoclonus	رَمَعٌ كاذِب
slurry	رُوبَة	acarophobia	رهابُ الحَلَمِ	synclonus	رَمَعٌ مُتزامن
rutin	رُوتين	zoophobia	رهابُ الحَيواناتِ	clonic	رَمَعِيّ
		brontophobia,	رهابُ الرُّعْدِ	gravel, sand	رَمَل

mesenteriorrhaphy	رفو المساريق	pericardiorrhaphy	رفو التأمور	tremulous	رعاشي
rectorhaphy	رفو المستقيم	omentorhaphy	رفو الثرب	epistaxis, rhinorrhagia	رُعاف
gastrorhaphy	رفو المعدة	blepharorrhaphy,	رفو الجفن	farcy, glanders	رُعام
colporrhaphy	رفو المهبل	tarsorrhaphy		care	رعاية
	رفو المهبل والمعجان	ureterorrhaphy	رفو الحالب	puericulture	رعاية الوليد
colpoperineorrhaphy, vaginoperi-		palatorrhaphy	رفو الحنك	pavor	رعب
neorrhaphy		uranorrhaphy, uranostaphylor-		rigor	رعدة
canthorhaphy	رفو الموق	rhaphy		insolation, sunstroke	الرُعن
tenorrhaphy	رفو الوتر	syndesmorrhaphy	رفو الرباط	panel	رعييل
phleborrhaphy,	رفو الوريد	hysterorrhaphy	رفو الرَّحِم	trachea, wind pipe	الرُغامى
venesuture, venisuture		tracheorrhaphy	رفو الرُغامى	tracheal	رغامى
angiorrhaphy	رفو الوعاء	meningorrhaphy	رفو السحايا	tracheo-	رغامى (سابقة)
sopor	رقاد	arteriorrhaphy	رفو الشريان	tracheolaryngeal	رغامى حنجري
foil	رقاعة	cheilorhaphy	رفو الشفة	thracheobronchial	رغامى قصبي
neck, collum TA [pl. colla]	رقبة	commissurorrhaphy	رفو الصّوار	foam	رغوة
cervical, cervicalis TA	رقبي	episiorrhaphy,	رفو المعجان	shelf	رف
cervicoaxillary	رقبي إبطي	perineorrhaphy		nicitation, nictation	رف الجفن
cervicolabial	رقبي شفوي	achillorrhaphy	رفو المرقوب	stage of microscope	رف المجهر
cervicothoracic	رقبي صدري	neurorrhaphy	رفو العصب	raphe TA, seam	رفاء
cervicodorsal	رقبي ظهري	myorrhaphy	رفو العضل	compress, pad	رفادة
cervicobrachial	رقبي عضدي	osteorrhaphy,	رفو العظم	spring	رفاز
cervico-occipital	رقبي قذالي	osteosuture		condom	رفال
cervicoseapular	رقبي كتفي	trachelorrhaphy	رفو عنق الرّحم	winking	رفقة
cervicolingual	رقبي لساني	herniorrhaphy	رفو الفتق	rack	رفرف
cervicofacial	رقبي وجهي	bronchorrhaphy	رفو القصبة	flutter	رفرفة
chorea	رقص	cardiorrhaphy	رفو القلب	rejection	رفض
hemichorea	رقص شقي	cholechoorrhaphy	رفو قناة الصفراء	lifting	رفع
choreoid	رقصاني	cysticorrhaphy	رفو قناة المرارة	-rrhaphy	رفو (لاحقة)
choreic	رقصي	nephrorrhaphy	رفو الكلوة	duodenorrhaphy	رفو الاثناعشري
choreiform	رقصي الشكل	nephrorrhaphy	رفو الكلية	urethrorrhaphy	رفو الإحليل
choreoathetosis	رقصي كنعني	canthorhaphy	رفو اللّحاط	symphysiorrhaphy	رفو الإرتفاق
fleck	رقطه	glossorrhaphy	رفو اللسان	vasorrhaphy	رفو الأسهر
para	رقم الوضع	fasciorrhaphy	رفو اللّفاقة	cecorrhaphy,	رفو الأعور
parity	رقم الولادة	ilcorrhaphy	رفو اللّغائفي	thphlorrhaphy	
styptic	رقوة	ciororrhaphy,	رفو اللّهاة	aneuresmorrhaphy	رفو أمّ اللّم
censor	رقيب	staphylorrhaphy		enterorrhaphy	رفو الأمعاء
subtile, subtle	رقيق	cystorrhaphy	رفو المثانة	laparorrhaphy	رفو البطن
lepto-	رقيق (سابقة)	capsulorrhaphy	رفو المحفظة	salpingorrhaphy	رفو البوق

filterable	رشوح	spray	رذّ	رَحْلَانُ مناعيّ
aspergilloma	رُشوم، ورمّ رشاشيّ	spray	رذاذ	immunoelectrophoresis
filtrate	رشيح	nebulizer	رذّاذة	رَحْلَانُ مناعيّ إشعاعيّ (شُعاعيّ)
gracile	رَشيق	nebula	رذوذ	radioimmunolectrophoresis
lead, plumbi	رَصاص	rice	ررّ	uterus TA, hystera, metra, رَجَم
saturnine	رصاصيّ	ginglymus TA, hinge joint	ررّة	womb
monitoring	رَضد	Sarcina	الرُّزْمِيّة	uterine رَحِمِيّ
dimple	رَضَمَة	rizoform	ررّيّ الشَّكْل	hyster (o)-, metro-, رَحِمِيّ (سابقة)
tarsus TA	رُصُغ (كاحليّ)	racemic	رزيم	metra-
tarsal	رَصغِيّ (كاحليّ)	race	رَسّ	uteroventral, رَحِمِيّ بطنيّ
tarso-	رَصغِيّ (كاحليّ) (سابقة)	precipitate	رَسابة	uteroabdominal
رَصغِيّ رَصغِيّ (كاحليّ كاحليّ)		carpus	رُصُغ	uterotubal رَحِمِيّ بوقيّ
tarsotarsal		carpal	رُصغِيّ	uterosacral رَحِمِيّ عَجَزِيّ
رَصغِيّ (كاحليّ) سلاميّ		carpocarpal	رَصغِيّ رَصغِيّ	uterocervical رَحِمِيّ عُنَقِيّ
tarsophalangeal		carpophalangeal	رَصغِيّ سلاميّ	utero-ovarian رَحِمِيّ مَبِيضِيّ
tarsotibial	رَصغِيّ (كاحليّ) ظَنبُوبِيّ	carpometa-carpal	رَصغِيّ سَنَعِيّ	utero-vesical رَحِمِيّ مَثانِيّ
رَصغِيّ (كاحليّ) مشطِيّ		carpopedal	رَصغِيّ قَدَمِيّ	uterorectal رَحِمِيّ مُسْتَقِيمِيّ
tarsometatarsal		angioscotometry	رَسْمُ العَتَمَة الوَعائِيّة	uteroplacental رَحِمِيّ مُشِيمِيّ
agglutinable	رَصوص	official	رَسْمِيّ	uterovaginal رَحِمِيّ مَهْبَلِيّ
agglutininability	رَصُوصِيّة	gubernaculum [pl.	رَسَن	mole, molar رَحَى
contusion	رَضّ	gubernacula]		flaccidity, laxity, relaxation رَخاوة
neurotrosis	رَضّ عَصَبِيّ	gubernaculum testis	رَسَنُ الخصِيّة	rickets رخد
suckling	رَضاع	TA		rachitic رخدِيّ
feeding bottle	رَضاعة	precipitable	رَسوب	license رخصة
trauma, traumatism	رَضُح	racial	رَسِيّ	flacid رخو
barotrauma	رَضُح ضَغْطِيّ	shower	رَشّ	mollusc, mollusk رَخُوبِيّ
traumatic	رَضحِيّ	filtrate	رُشاحَة	leptocyte الرَّخِيْفَة
traumato-	رَضحِيّ (سابقة)	ultrafiltrate	رُشاحَة مُسْتَدَقّة	reduction رَدّ
traumatogenic	رَضحِيّ المُنشَأ	Aspergillus	الرُّشاشِيّة	taxis رَدّ (جراحة)
traumatology	رَضحِيّات	aspirate	رُشافَة	disinvagination رَدّ الإنْغلاف
patella TA, rotula	الرُّضفَة	aspirator	رُشافَة	steatopygous رداح
patellar	رَضفِيّ	transudation	رُشُح	steatopygia رداحة
patelliform	رَضفِيّ الشَّكْل	transudate	رُشَحَة	recess, recessus TA رَدْب
baby, suckling, infant	رَضِيع	maturity	الرُّشْد	parepicocle رَدْب وَخْشِيّ لِلْبَطْنِ الرَّابِع
humid	رَطْب	aspiration	رُشْف	cul-de-sac رَدْبَة
humidity	رُطوبَة	phacoerysis	رُشْفُ العدسَة	reducible رَدود
hygro-	رطوبَة (سابقة)	projection	رَشق	rudiment, rdimentary, رديم
tremor	رُعاش	ration	رَشَن	rudimentum TA

vernal	ربيعي	syndesmectopia	رباط متبذ	agglutinin	رَاصَّة
dysarthric	رثاء	ligamentous	رباطي	isoagglutinin	رَاصَّة إِسَوِيَّة
aprosody	رثابة الكلام	syndesmo-	رباطي (سابقة)	bacterioagglutinin	رَاصَّة جراثيمية
diverticulosis	رثاج	tetramazia	رباع الأنداء	hemagglutinin,	رَاصَّة دموية
order	رثبة	quadrat	رُباعَة	hemoagglutinin	
Siphonaptera	رثبة البرغوثيات	quadrigeninus, quaternary	رباعي	autolemagglutinin	رَاصَّة دموية ذاتية
virales	رثبة الفيروسات	quadri-, tetra-	رباعي (سابقة)	رَاصَّة دموية غيرية	
dysarthria	رثبة	tetrabrachius	رباعي الأذرع	heterohemagglutinin	
diverticulum TA [pl. diverticula]	رثج، رثج	tetrophthalmos	رباعي الأعين	autoagglutinin	رَاصَّة ذاتية
urethrocele	رثج إحليلي	tetrapus	رباعي الأقدام	panagglutinin	رَاصَّة شاملة
atresia, atretocormia, imperforation	رثق	tetrachromic	رباعي الألوان	heteroagglutinin	رَاصَّة غيرية
atreto-	رثق (سابقة)	quadrivalent, tetravalent	رُباعي التكاثر	رَاصَّة الكريات البيض	
urethratresia	رثق الإحليل	quadrigeninum, quadrigeninus	رُباعي التوائم	leukoagglutinin	
colopatresia	رثق المهبل	quadritubercular	رُباعي الحُدَبات	phytagglutinin	رَاصَّة نباتية
atresic	رثقي	quadrangular	رُباعي الزوايا	onlay	رَاصعة
queue	رثل	quadricuspid	رُباعي الشُرف	contusive	راض
diverticula TA	رتوج	lateral incisors	الرُباعيات	traumatogenic	راضح
monotone	رتيب	tetrad, tetralogy	رباعية	tremulous	راعش
suborder	رتيبة	quadriceps (عضلة)	رباعيَّة الرؤوس	meliodosis	راعوم
rheumatic, rheumatismal	رثوي	rhabditiform, rhabdoid	ربدِّي	levator	رافع
rheumatoid	رثايني	Rhabditoidea	الرَبْدِيَّات	pressor	رافع الضَّغط
rheumatism	رثية	ligation	رَبط	elevator, levator TA,	رافعة
agitation, succussion	رثج	vasoligation, vasoligature	ربط الأسهر	cantilever	
preponderance	رجحان	ligature	رَبطة	static	راكد
repercussion	رجع	quartan	ربع	lancinating	رايح
cata-	رجع (سابقة)	quarter, quadrant	رُبع	codon	رايزة
contrecoup	رجع الضربة	brachymorphic, brachytypical	رَبعة	code	راموز
recurrence	رجعة	calf, sura TA	رَبلة	thenar TA	رانقة
fibrillation	رجفان	sural	ربلي	thenal	رانقي
pseudopodium	رجل كاذبة	asthma	ربو	Rauwolfia	الراولفية
retrograde	رجوعي	asthmatic	ربوي	rhubarb	راوند
virile	رجولي	asthmatic	ربوي	tusk	راؤل
pediculus TA	رجيلة	asthmatic	ربوي	mesiodens [pl. mesiodentes]	راؤل إنسي
tarsoptosis	رحح	asthmatic	ربوي الشكل	odor, odour, smell	رائحة
electrophoresis	رحلان	rhabdium	رَبيدة	osmo-	رائحة (سابقة)
electrophoresis	رحلان كهربي	ligand	رَبطة	opinion	رأي
				ligament, ligamentum TA	رباط

facioplasty	رَأَبُ الْوَجْهِ	stomatoplasty	رَأَبُ الْفَمِ	رَأَبُ الْحَاجِزِ الْأَذِينِي
phleboplasty	رَأَبُ الْوَرِيدِ		رَأَبُ فَمِ الْبُوقِ	atrioseptoplasty
angioplasty	رَأَبُ الْوَعَاءِ	salpingostomatoplasty		ureteroplasty
cheiroplasty, chiropasty	رَأَبُ الْيَدِ	cardioplasty	رَأَبُ الْقُودِ	رَأَبُ الْحَالِبِ وَالْحَوِيْضَةِ
bond, ligator	رَابِطٌ	stomatoplasty	رَأَبُ فُوهَةِ الرَّحْمِ	ureteropelviplasty
association	رَابِطَةٌ	keratoplasty	رَأَبُ الْقَرْنِيَّةِ	acetabuloplasty
quaternary	رَابِعٌ	iridocystectomy	رَأَبُ الْقَرْحِيَّةِ	رَأَبُ الْحَقِّ
quadripara, quartipara	رَابِعَةُ الْحَمْلِ	cholechochoplasty	رَأَبُ قَنَاةِ الصَّفْرَاءِ	رَأَبُ الْحَنَجَرَةِ
plastic	رَائِيٌّ	gingivoplasty	رَأَبُ اللِّثَةِ	رَأَبُ الْحَنَكِ
resin	رَاتِينٌ	canthoplasty	رَأَبُ اللَّحَاطِ	uranoplasty
spina ventosa	رَاجِبَةٌ مَفْوَخَةٌ	glossoplasty	رَأَبُ اللِّسَانِ	pyeloplasty
recurrent	رَاجِعٌ	fascioplasty, fascioplasty	رَأَبُ اللَّفَافَةِ	رَأَبُ الْحَوِيْضَةِ
reagin	رَاجِنَةٌ	staphyloplasty	رَأَبُ اللَّهَاءِ	رَأَبُ الْخَصِيَّةِ
reaginic	رَاجِنِيٌّ	oophoroplasty	رَأَبُ الْمَبِيضِ	orchidoplasty, orchidoplasty
rest, pause	رَاحَةٌ	cystoplasty	رَأَبُ الْمَثَانَةِ	vestibuloplasty
palm, palma, palma TA, vola manus	رَاحَةُ الْيَدِ	ileocystoplasty	رَأَبُ الْمَثَانَةِ بِاللِّفَافَتَيْنِ	رَأَبُ الدَّهْلِيزِ
palmar, palmaris TA, volar, volaris TA	رَاحِيٌّ	capsuloplasty	رَأَبُ الْمَحْفَظَةِ	رَأَبُ الرِّبَاطِ
palmoplantar	رَاجِيٌّ أَخْمَصِيٌّ	trochanterplasty	رَأَبُ الْمَذَوَّرِ	syndesmoplasty
rad	رَادٌ	esophagoplasty	رَأَبُ الْمَرِيءِ	رَأَبُ رُبَاعِيَّةِ الرُّؤُوسِ
ramus mandibulae TA, ramus TA	الرَّأْدُ	proctoplasty, rectoplasty	رَأَبُ السِّتْقِمِ	quadricepsplasty
collateral, collateralis TA	رَائِفٌ	sphincteroplasty	رَأَبُ الْمَصْرَةِ	uteroplasty
radium	رَادِيُومٌ	gastroplasty	رَأَبُ الْمَعْدَةِ	tracheoplasty
nystagmus	رَأْرَأَةٌ	arthroplasty	رَأَبُ الْمَفْصَلِ	رَأَبُ الرُّغَامِيِّ
nystagmic	رَأْرَائِيٌّ		رَأَبُ الْمَفْصَلِ الْحَرَقِيِّ	رَأَبُ الرِّقْبَةِ
caput TA [pl. capita], head	رَأْسٌ	iliofemoroplasty	رَأَبُ الْمَفْصَلِ الْحَرَقِيِّ	رَأَبُ الرِّكَابِ
rhinocephalus	رَأْسٌ مُؤَنَّفٌ	conjunctivoplasty, conjunctivoplasty	رَأَبُ الْمَلْتَحِمَةِ	رَأَبُ السِّنْعِ
Multiceps	الرَّأْسَاءُ	autoplasty	رَأَبُ مِنَ الذَّاتِ	رَأَبُ الشَّرْبَانِ
cephalic, vertical (is)	رَأْسِيٌّ	colpoplasty, vaginoplasty	رَأَبُ الْمَهْبِلِ	cheiloplasty
cephal-, cephalo-	رَأْسِيٌّ (سَابِقَةٌ)		رَأَبُ الْمَهْبِلِ وَالْعِجَانِ	رَأَبُ الشَّقَةِ
cephalocaudal	رَأْسِيٌّ ذَنْبِيٌّ	colpoperineoplasty		رَأَبُ صَدْرِيٍّ
capitopedal	رَأْسِيٌّ قَدَمِيٌّ	colpocystoplasty	رَأَبُ الْمَهْبِلِ وَالْمَثَانَةِ	رَأَبُ الصَّفَنِ
cephalad	رَأْسِيًّا	canthoplasty	رَأَبُ الْمَوْقِ	رَأَبُ الصُّلْبَةِ
mature	رَاشِدٌ	tendinoplasty, tendoplasty, tenoplasty	رَأَبُ الْوَتَرِ	رَأَبُ الصَّمَامِ
agglutinant, agglutinator	رَاصٌّ			رَأَبُ الطَّبْلَةِ
				tympanoplasty
				perineoplasty
				neuroplasty
				myoplasty
				osteoplasty
				cervicoplasty
				tracheloplasty
				chondroplasty
				hernioplasty
				gnathoplasty

lupus	ذُبَّة	psychotic	ذهاني	pseudoangina	ذبيحة كاذبة
toxin	ذيفان	aurum, gold	ذَهَب	anginal	ذبيحي
toxin-antitoxin	ذيفان - ترياق	radiogold	ذَهَبٌ مُشع	oscilation	ذبذبة
exotoxin	ذيفانٌ خارجي	auric, aureus	ذهبي	carcass	ذبيحة
endotoxin	ذيفانٌ داخلي	chryso-	ذهبي (سابقة)	poudrage	ذَر
heterotoxin	ذيفانٌ غَيروبي	chrysops	ذهبيَّة العيون	cantharides	اللُّذراع
anaphylotoxine	ذيفانٌ متق	stupor	ذُهل	arm	ذراع
homeotoxin	ذيفانٌ مثلي	stuporous	ذهولي	sprue	ذَرَب
serotoxin	ذيفانُ المصل	venose	ذو أوردة	atom	ذَرَّة
enterotoxin	ذيفانٌ معوي	bifocal	ذو بؤرتين	maise, zea, corn	ذَرَّة
immunotoxin	ذيفانٌ مناعي	bicorporate	ذو جسمين	poudrage	ذَرْدَرَة
toxemia	ذيفانِيَّة	tuberous	ذو حذبات	peak, tip	ذِرْوَة
toxic	ذيفاني	siderous	ذو حديد	powder	ذرور
toxigenicity	ذيفنة	bicuspid	ذو شرفتين	atomic	ذريّ
tail	ذيل	laminated	ذو صفائح	strain	ذريَّة
	ر	nodulated	ذو عُقد	particle	ذرية
-plasty	رأب (لاحقة)	bionoculars	ذو عينيَّتين (مجهر)	angor, horror, terror	ذُعر
aortorrhaphy	رأب الأَبر	bilobular, bilobulate	ذو فصيصين	chin, mentum TA	ذَقن
xenoplasty	رأب أَجنبيّ	bilobate	ذو فصّين	mental, mentalis	ذَقنيّ
urethroplasty	رأب الإحليل	vertebrate	ذو فقار	mentolabial	ذقنيّ شفويّ
otoplasty	رأب الأذن	consanguinous	ذو قرابة	geniohyoid	ذقنيّ لاميّ
	رأب الأُقية اللَّعابِيَّة	bicornate, bicornuate	ذو قرنين	geniohyoideus (عضلة)	اللِّقْنيَّة اللَّاميَّة (عضلة)
sialodochoplasty		bipolar	ذو قطبين	genioglossus (عضلة)	اللِّقْنيَّة اللَّسانيَّة (عضلة)
aneurysmoplasty	رأب أمِّ الدَّم	bilocular, bipartite	ذو مسكنين	intelligence	ذكاء
enteroplasty	رأب الأمعاء	binuclear	ذو نواتين	androgenic, androgenous	ذكار
rhinoplasty	رأب الأنف	soluble	ذواب	male	ذَكَر
abdominoplasty	رأب البطن	liposoluble	ذواب في الشُّحوم	andr (o)-	ذَكَر (سابقة)
pharyngoplasty	رأب البلعوم	Diptera	ذوات الجناحين	android	ذكرانيّ
pyloroplasty	رأب الوَواب	warm blooded animals	ذوات الدَّم الحارّ	masculinity	ذُكورة
salpingoplasty	رأب البوق	dissolution, solubility	ذَوَبان	andr (o)-	ذُكورة (سابقة)
mammaplasty,	رأب الثدي	anatoxine, toxoid	ذوفان	cheilectropion	ذلع
mastoplasty		endotoxoid	ذوفانٌ داخليّ	Simulium	الذَّلفاء
omentoplasty	رأب الثَّرب	gustation, taste	ذَوَق	cauda TA [pl. caudae], tail	ذَنب
duraplasty	رأب الجافية	gustatory	ذوقيّ	guilt	ذَنب
blepharoplasty,	رأب الجفن	soluble	ذَوُوب	caudal, caudalis TA	ذَنبيّ
tarsoplasty		liposoluble	ذَوُوب في الشُّحوم	caudad	ذَنبِيَّا
dermatoplasty	رأب الجلد	solubility	ذَوُوبِيَّة	caudex	ذُنُيب
				psychosis	ذهان

hemodynamics	ديناميكا الدم	nematode	دودة مَمْسودة	panacea	دواء شامل
dynamic	ديناميكي	helminthic, vermian,	دودي	confectio, confection	دواء مُحَلَّى
dynamic	دينامي	verminous, vermal		helminthiasis, vermination	دُوداء
dynamics	الديناميات	vermiform,	دودي الشَّكل	nemathelminthiasis,	دواء ممسودي
hemodynamics	الديناميات الدموية	vermicular		nematosis	
cardiodynamics	الديناميات القلبية	period, stage	دور	vertigo	دُوار
aerodynamics	الديناميات الهوائية	circulation	دوران	vortex TA, whorl	دُوراة
			دوران الأوعية الدقيقة	vortices pilorum TA	دُوراة الشعر
		microcirculation		v. cordis TA	دُوراة القلب
		circulatory	دوراني	vertiginous	دوادي
lupus	ذأب	cycle, tour	دورة	parodontium,	دُوراجم السن
lupoid	ذأباني	beaker	دورق	peridentium, periodontium TA,	
self	الذات	cyclic	دوروي	peridental, periodontal, parade-	
pleurisy, pleuritis	ذات الجنب	cyclo-	دوروي (سابقة)	ntal	
pleuropneumonia	ذات الجنب والرئة	cyclothymia	دوروية المزاج	indications	دُوراعي الاستعمال
biceps	ذات الرأسين (عضلة)	periodic	دوري	cirroid	دوالاني
	ذات الرئة (التهاب رئوي)	wheel	دولاب	varices, phlebectasia,	دوالي
pneumonia		sub-	دون (سابقة)	varicose, varicosity	
autism	ذاتوية	subacute	دون الحاد	varico-, cirso-	دوالي (سابقة)
autologous	ذاتي	subclinical	دون السريري	varicoid	دوالي الشَّكل
auto-, idio-	ذاتي (سابقة)	subnormal	دون السواء	varicosity	دواليّة
autotrophic	ذاتي التغذي	subnormal	دون السوي	dizziness, giddiness	دُوام
autoimmune	ذاتي المناعة	subconscious	دون الشعور	medicinal, pharmacologic	دوائي
autogeneic,	ذاتي المنشأ	substandard	دون المعيار	pharmaco-	دوائي (سابقة)
autogenous, autologous		sublethal	دون المميت	pharmacology	الدوائية
memory	ذاكرة	Donovania	الدونوفانية	zoopharmacology	الدوائية البيطرية
mnemonic	ذاكري	vermin	دويّة	dopamine	دوبامين
cercaria [pl. cercariae]	ذانية	verminous	دويبي	deuton (= deuteron)	دوتيرون
stuporous	ذاهل	orbiculus TA	دويرة	dizziness	دُوخة
solute	ذائبة	orbicular	دويري	vermiculous, vermicular	دوداني
gustation	الذائقة	dialysis	ديال	vermis, helminth, worm	دودة
Musca, fly	الدّبابَة	vividialysis	ديال حائي	nematode	دودة حبلية
tsetse	ذبابَة تسي تسي	hemodialysis	ديال دموي	hookworm	دودة شصية
Sarcophaga	الدّبابَة اللّحيمَة	electrodialysis	ديال كهربائي	helminth	دودة طفيلية
angina	ذباح	Nemathelminthes	الدّيدان المدوّرة	Necator	دودة فتاة
anginal	ذباحي	platyhelminthes	الدّيدان المسطّحة	flake	دودة مثقوبة
anginoid	ذبحاني	dimer	ديمر	nematode	دودة مدوّرة
angina, angor	ذبحَة	demographic	ديموغرافي	flatworm	دودة مسطّحة

mesencephalon TA		fluorosis	دغموس	edentia	درد
cerebral	دماغِيّ	defense	دِفَاع	edintulous	درداء
encephalo-	دماغيّ (سابقة)	impulse	دفعَة	tartar	دردِيّ
furunculosis	دمال	ejaculation, ejaculation	دَقَن	suture, sutara TA	درز
lacrimation	دمعان	oleander	دفلو	shield	درع
lacrima [pl. lacrimae], tear	دُمْعَة	chylomicrons	دقائقُ كِيلوسِيَّة	thyreo-, thyro-	درقيّ (سابقة)
lacrimal	دمعيّ	accuracy, beat	دِقَّة	thyrocardiac	درقيّ قلبيّ
furuncle	دُمْل	accurate, minute	دقيق	thyrohyal, thyrohyoid	درقيّ لامِيّ
parulis	دُمْلُ اللُّثَّة	minute	دَقِيقَة	thyroepiglottic	درقيّ لسانِ مزمارِيّ
hemolymph	دَمَلِمْف	lipomicon	دَقِيقَة شَحْمِيَّة	thyroglossal	درقيّ لسانيّ
	دُمُوج (الرَّأْسُ عِنْدَ الْوِلَادَة)	tamponment	دَك	thyroactive	درقيّ المفعول
engagement (of head in labour)		doctor	دكتور	thyrogenic,	درقيّ المنشأ
hemic (heamic), sanguine,	دمويّ	semantic	دلاليّ	thyrogenous	
sanguineous, sanguinous		guidelines	دلائِلُ إِرْشَادِيَّة	thyroid	الدَّرَقِيَّة
hem (at)(o)-, haem	دمويّ (سابقة)	massage, tripsis	دلك	dental erosion	درم
(at)(o)-		ulotripsis	دلكُ اللُّثَة	tubercle	دَرَنَة
hematogenous	دَمَوِيّ الْمَنْشَأ	directory, guide, manual	دَلِيل	tubercular	درنيّ
hematology	الدَّمَوِيَّات	blood, haema, hema TA,	دَم	dram	دِرْهَم
	الدَّمَوِيَّاتُ الْمَنَاعِيَّة	sanguis TA		nummular	درهميّ
immunohematology		sangui-	دم (سابقة)	biodegradable	دروكٌ حيويّاً
DNA	دنا	dacryorrhea, epiphora	دُمَاع	antidote	درياق
DNase	دناز	brain, encephalon TA	وِمَاغ	parathyroid	الدَّرَقِيَّة
plagiocephaly	دنج	telencephalon TA	وِمَاغُ انْتِهَائِيّ	parathyroidal	دَرَقِيّ
cachexia, cachexy	دَنَف	telencephalon TA	الدُّمَاعُ الْإِنْتِهَائِيّ	screen	درِيثَة
cachectic	دَنَفِيّ	archencephalon	الدُّمَاعُ الْبَدَائِيّ	valvula TA	دسام
minima [sing.minimum]	الدُّنْيَا	myelencephalon	الدُّمَاعُ الْبَصْلِيّ	valvular	دساميّ
buzz, hum	دنين	diencephalon	وِمَاغُ بَيْنِيّ	code	دُسْتُور
paint	دِهَان	metencephalon TA	الدُّمَاعُ الْتَالِيّ	pharmacopeia,	دُسْتُورُ الْأَدْوِيَّة
atrium TA, vestibule,	دِهْلِيْز	neoenkephalon	وِمَاغُ حَدِيث	dispensatory	
vestibulum TA		rhinencephalon	الدُّمَاعُ الشَّمِيّ	official	دستوريّ
vestibular	دهليزيّ	mesocephalon,	وِمَاغُ مُتَوَسِّط	thrust	دسر
vestibulo-urethral	دهليزيّ إِحْلِيْلِيّ	mesencephalon TA, midbrain		fat	دَسَم
fat	دُهْن	prosencephalon TA	الدُّمَاعُ الْمَقْدَم	fatty	دَسِم
fatty	دهنيّ	thalamencephalon	الدُّمَاعُ الْمَهَادِيّ	callositas, callosity, callus	دُشْبَذ
steat-, stearo-,	دهنيّ (سابقة)	TA		basidium, support	دِعَامَة
steato-		afterbrain,	الدُّمَاعُ الْمُؤَخَّر	malaise	دَعَت
lotio, lotion	دُهُون	rhombencephalon TA		tickling	دغدغة
remedy, drug, medecine	دواء		وِمَاغُ مُوسَّط (في الجبين)	obnubilation	دغش

oligoglia	دُبُقٌ قَلِيلُ التَّعَصُّنِ	intraplacental	داخل المشيمة	intradural	داخل الجافية
angioglioma,	دبقوم، ورمٌ دُبُقِي	intragastric,	داخل المعدة	intramural	داخل الجدار
gliocytoma, glioma, glioneuro-		introgastric		intracorporeal	داخل الجسم
ma, neuroglioma, fibroglioma		enteral, enteric	داخل المَعَى	intracutaneous	داخل الجلد
gliomatous	دبقومي	intra-articular	داخل المفصل	intrapleural	داخل الحنية
glial	دُبُقِي	intraocular	داخل المقلة	intra-ureteral	داخل الحالب
myoglia	دُبُقِي عَضَلِي	intravaginal	داخل المَهْجِل	intraorbital	داخل الحجاج
bubo	ذَبَل	intramedullary	داخل النُّخَاع	intralaryngeal	داخل الحنجرة
diploma	دبلوم	endonuclear	داخل النُّوَّة	endopelvic,	داخل الحوض
bubonic	دبلي	intrajugular	داخل الودج	intrapelvic	
pin	دبوس	endovenous,	داخل الوريد	intracellular	داخل الخلايا
Claviceps	الدُّبُوسِيَّة	intravenous		intra-uterine	داخل الرَّحِم
bubonulus	دبيل	interior, internal	داخلي	endotracheal	داخل الرُّغامى
	دُبَيْلَة (تَجْمَعُ قِيحِي فِي حَوْفٍ)	end (n)-, ent (o)	داخلي (لاحقة)	intrapulmonary	داخل الرُّوَّة
empyema		endogenetic,	داخلي المنشأ	intrameningeal	داخل السَّحايا
charlatan, quack	دَجَال	endogenic, endogenous, intrinsic		intrasellar	داخل السَّرَج
digitalization	دَجَلَة	maternity	دارُ التَّوَلِيد	intra-arterial	داخل الشَّريان
quackery	دَجَل	crèche	دارُ الحضانة	intrathoracic	داخل الصُّدر
tamponade	دحس	circuit	دائرة	endoperitoneal,	داخل الصُّفاق
tampon	دحسة	mode	الذَّارِج	intraperitoneal	
smoke	دخان	buffer	دائرة	intracisternal	داخل الصَّهْرِيح
intake	دَخَلَ	pornographic	داغر	intramuscular	داخل العَضَل
miliary	دُخْتِي	intercurrent	داغل		داخل العَفْج (الاثناعشري)
miliaria	الدُّخْنِيَّة	motivation, motive	دافع	intraduodenal	
sudamina	الدُّخْنِيَّة البُلُورِيَّة	bochic	دافع السَّعال	intracervical	داخل العنق
miliaria rubra	الدُّخْنِيَّة الحمرَاء	deltoid, varix	دَائِيَّة	intraglandular	داخل الغدَّة
hospitalization	دخولُ المستشفى	consolidant	دامل	intramembranous	داخل النِّشاء
milia neonatorum	دخيناتُ الوليد	proximal, proximalis TA	داني، داني	intralobar	داخل الفص
milium [pl. milia], whitehead	دُخْنِيَّة	circulus TA [pl. circuli]	دائرة	intralobular	داخل الفصيص
lactation	دُرُّ اللَّبَن	circular, circulus	دائري	endocranial,	داخل القُحف
buffering	درء	permanent	دائم	intracranial	
dactylography	دِرَاسَةُ البَصَمَات	dyne	داين	intrathecal	داخل القِراب
hygiology,	دِرَاسَةُ عِلْمِ التَّصَحُّح	gliosis	دُباق	intrabronchial	داخل القصبة
hygieology		neurogliosis	دُباق عَصَبِي	intracardiac	داخل القلب
goiter, goitre, thyrocele	دُرَاق	humus	دُبَال	intrahepatic	داخل الكبد
degree	دَرَجَة	molasses	دبس		داخل الكِرْيَاتِ الحمر
dispersity	دَرَجَةُ التَّبَعُّث	tanning	دبغ	intraerythrocytic	
temperature	درجة الحرارة	glia, neuroglia	دُبُقٌ عَصَبِي	intracapsular	داخل المحفظة

echinococciasis, داء المَشَوِكَات	داء عديدات السَّكَّرِ المَخاطِيَّة	trombiculiasis داء الخطماوات
echinococcosis, hydatidosis	mucopolysaccharidosis	filariasis داء الخيطيات
داء مشوكات الرأس	colibacillosis داء المَصِيَّات القَوْلُونِيَّة	nematodiasis, داء الدِّيْدَانِ المُمْسُوْدَة
acanthocephaliasis	atheromatosis داء عَصِيْدِي مُتَشَبِّه	nematodosis, nematosis
echinostomiasis داء مشوكات الفم	campylobacteriosis داء العَطَافِ	zeism داء الذَّرَّة
collagenosis داء مِغْراوِي	hirudiniasis داء العَلَق	diverticulosis داء الرُّنُوج
mycoplasmosis داء المَفْطُورَات	pian, yaws, frambesia داء عَلِيقِي	aspergillomycosis, داء الرُّشَاشِيَّات
toxoplasmosis داء المَقْوَسات	glycogenosis داء غَلِيكُوجِيْنِي	aspergillosis
sparganosis داء المَكْفَنَات	aerobullosis داء الغَوَاص	rickettsiosis داء الرِّكْتَسِيَّات
Ancylostomiasis, داء المَلَقَّوَات	wuchereriasis داء الفَحْرِيَّات	sarcoidosis داء السَّارِكُومَة
ankylostomiasis	trichophytosis داء الفُطُورِ الشَّعْرِيَّة	carcinomatosis داء سَرَطَانِي مُتَشَبِّه
داء المنشقات (البلهاسيات)	elephantiasis داء الفيل	enterobiasis داء الشَّرْمِيَّات
schistosomiasis	filariasis داء الفِيلَارِيَّات	cerebrosidosis داء سَرِيرُوزِيْدِي
zona داء المِنطَقَة	balantidiasis داء القَرَبِيَّات	cystinosis داء سِسْتِيْنِي
mucinosiis داء مُوسِيْنِي	aphthosis داء القَلَاجِي	polypoidosis داء السَّلَائِل
amyloidosis, amylosis داء نَشَوَانِي	phthiriasis داء القَمَل	salmonellosis داء السَّلْمُونِيَّات
myiasis, myiosis داء النَّمَف	onchocerciasis داء كَلَابِيَّة الذَّنَب	polyposis داء السَّلِيلَات
histoplasmosis داء النُوسِجَات	rabies داء الكَلَب	toxocariasis داء السَّهْمِيَّات
nocardiasis, داء النُّوْكَارْدِيَّات	ixodiasis, ixodism داء اللُّبُودِيَّات	blennorrhagia, داء السَّيْلَان
nocardiosis	lambliasis, lambliosis داء اللَّمْبِيَّات	blennorrhoea, gonorrhoea
larva migrans داء هَجْرَة البِرَقَات	treponematosis داء اللُّوْلِيَّات	cestodiasis, داء الشُّرَاطِيَّات
hallucinosiis داء الهَلُوسَة	leishmaniasis, داء اللَّيْشْمَانِيَّات	taeniasis, teniasis
hemosiderosis داء هِمُوسِيْدَرِيْنِي	leishmaniosis	uncinariasis داء النِّصِيَّات
yersiniosis داء الْيَرْسِيَّات	candidiasis, داء المِيْضَات	trichophytosis داء الشَّعْرَوِيَّات
felon, panaris, paronychia, داحس	candidosis, moniliasis	sporothricosis داء الشَّرْمِيَّات السَّبُوْخَة
whitlow, perionychia, peridontoclasia	entamebiasis داء المُتَحَوَّلَات	trichinelliasis, داء الشَّعْرِيَّات
paronychial داحسِي	mycobacteriosis داء المُتَفَطَّرَات	trichinellosis, trichiniasis, trichinosis
intra-, intro, endo- (سابقة)	داء المتكيسات الرئوية	actinomycosis داء الشَّعْبِيَّات
endo-urethral, intra- داخل الإحليل	pneumocystosis	acanthamebiasis داء الشُّوْكَمِيَّات
urethral	acladiosis داء المُتَمَادِيَّات	shigellosis داء الشَّيْغَلَات
intradermal, داخل الأدمة	trypanosomiasis, داء المثقبيات	hemachromatosis, داء صِبَاغِي دَمَوِي
intradermic	trypanosomosis	hematochromatosis
endonasal داخل الأنف	tramatodiasis داء المثقوبات	ascariasis, ascariodiasis, داء الصَّفَر
intravascular داخل الأوعية	cryptococcosis, داء المُسْتَحْفِيَّات	ascaridosis, ascariosis
intra-abdominal داخل البطن	torulosis	hydatidosis, داء عُْدَارِي
intraventricular داخل البطين	trichuriasis, داء المسلكات	echinococcosis
intracavitary داخل التجويف	trichocephaliasis	osteohydatidosis داء عُْدَارِي عَظْمِي
	trichomoniasis داء المشعرات	

chlorosis	داء الاخضرار	hypha [pl. hyphae]	خُوط	quinguecuspid	خماسي الشرف
asbestosis	داء الأسبست	fear	خوف	infection	خمج، عدوى
angiostrongyliasis, strongyloidiasis, strongylosis	داء الأسطوانيات	chi-square	خي مربع (إحصاء)	superinfection	خمج (عدوى) إضافية
kala-azar	داء أسود	option	خيار	infectious,	خمج (عدوى) الدم بالسحائيات
oxyuriasis	داء الأقصورات	suture	خيطة	meningococemia	
asbestosis	داء الأميانت	neurosuture	خيطة العصب	autoinfection	خمج (عدوى) ذاتية
amebiasis, amebosis, amebiosis, amoebiasis	داء الأميبات	frustration	خيبة	infective	خمجي (عدواني)
Ancylostomiasis, ankylostomiasis	داء الأنكلستومات	failed farceps	خيبة الملقط	vinum	خمر
داء الأورام البطانية		nasopharynx,	الخيشوم	quintan, quintana	خمس
endotheliomatosis		rhinopharynx, gill		fimbria TA, fringe	خمل
داء الأورام البطانية العضلية المخططة		nasopharyngeal,	خيشومي	apathy, apatite, apathism	خمول
endotheliorhabdomyoma		rhinopharyngeal, branchial		yeast	خميرة
داء الأورام البطانية العضلية الملساء		filament, filamentum [pl. filamenta], filum TA [pl. fila], thread, strand, suture	خيط	zymo-	خميري (سابقة)
endotheliomyoma		catgut	خيط جراحي	scrofula	خنازير
داء الأورام الظهارية المستشرية		floss	خيط سني	diphtheria, diphtheritis	خناق
epitheliomatosis		neurofilament	خيط عصبي	pseudodiphtheria	خناق كاذب
pasteurellosis	داء الباستوريلا	axoneme	خيط محوري	diphtheroid	خناقاني
psittacosis	داء ببغائي	tonofilament	خيط موتر	hyponasality, nasality	خنة
bartonellosis	داء البرتونيلات	hyphae	خيطان	androgynous, androgynus	خنثوي
brucellosis	داء البروسيلا	filamentous	خيطي	hermaphrodite, intersex	خنثى
berylliosis	داء البريليوم	filiform	خيطي الشكل	androgynous	خنثى كاذبة
leptospirosis	داء البريديات	Filaria	الخيطة	rhinotalia	خنخنة
endotheliosis	داء بطاني	heterophthalmia	خيف	trench	خندق
schistosomiasis, bilharziasis, bilharziosis	داء البلهارسيات	Heterophyes	الخيافة	porcine	خنزيري
sporozoiiasis	داء البوائغ	equine	خيلي	strangulation	خنق
borreliosis	داء البورليات	tent, tentorium TA	خيمة	hermaphrodisim,	خنوثة
dracontiasis,	داء الثينات	chimaera, chimera	خيمر	hermaphroditism, hermaphroditismus, gynanthropism, intersexuality	
dracunculiasis, dracunculosis		chimerism	خيمرية	gyrandrism	خنوثة أنثوية كاذبة
paragonimosis	داء جانينية المناسيل	tentorial	خيمي	androgyny,	خنوثة كاذبة
anguillulosis,	داء الجربيات	microfilament	خيط	pseudohermaphrodisim	
anguilluliasis, anguillulosis		microfilaria	الخييطيات	algorithm	خوارزمية
giardiasis, lambliasis	داء الجيارديا			splanchnoptosis	خوث
acaridiasis, acaridiasis,	داء الحلم			galea TA	خوذة
acarinosis, acariosis				enophthalmos,	خوص
				enophthalmus	

د

disease, mal, maladie, داء
sickness, mal, morbus
asis, -iasis, -osis داء (لاحقة)

dacryocyte	خَلِيَّةٌ دُمُوعِيَّةٌ	dysacusia	خَلَلُ السَّمْعِ	postero-inferior	خَلْفِي سَفْلِي
podocyte	خَلِيَّةٌ رَجْلَاءُ	dyslipoidosis	خَلَلُ الشَّحْمَانِيَّةِ	posterotemporal	خَلْفِي صَدْعِي
echinocyte, burr cell	خَلِيَّةٌ شَائِكَةٌ	dysosmia	خَلَلُ الشَّمِّ	posterosuperior	خَلْفِي عَلَوِي
reticulocyte	خَلِيَّةٌ شَبَكِيَّةٌ	dysbarism	خَلَلُ الضَّغْطِيَّةِ	occipitoposterior	خَلْفِي الْقَذَالِ
lipocyte	خَلِيَّةٌ شَحْمِيَّةٌ		خَلَلُ غَامَا غُلُوبِينَ الدَّمِ	posteromedian	خَلْفِي نَاصِفِ
cyton	خَلِيَّةُ الْعَصَبُونِ	dysgammaglobulinemia		postero-external,	خَلْفِي وَحْشِي
myocyte	خَلِيَّةٌ عَضَلِيَّةٌ	dyslexia	خَلَلُ الْقِرَاءَةِ	posterolateral	
trophocyte	خَلِيَّةٌ غَازِيَّةٌ	dysmetria	خَلَلُ الْقِيَاسِ	retard	خَلْفِيًّا
adenocyte	خَلِيَّةٌ غَدِيَّةٌ	dysgraphia	خَلَلُ الْكِتَابَةِ	congenital, inborn, genetic	خَلْقِي
chondrocyte	خَلِيَّةٌ غُضْرُوفِيَّةٌ	dysphasia	خَلَلُ الْكَلَامِ	mal	خَلَلٌ
hepatocyte	خَلِيَّةٌ كَبِدِيَّةٌ	dyslogia	خَلَلُ الْمَنْطِقِ	dys-	خَلَلٌ (سَابِقَةٌ)
fibrocyte	خَلِيَّةٌ لَيْفِيَّةٌ	dyslalia, dysphrasia	خَلَلُ النُّطْقِ	dysfunction, dyspraxia	خَلَلُ الْأَدَاءِ
mucocyte, myxocyte	خَلِيَّةٌ مُخَاطِيَّةٌ	dysrhythmia	خَلَلُ النِّظْمِ	dysboulia	خَلَلُ الْإِرَادَةِ
enterocyte	خَلِيَّةٌ مَعَوِيَّةٌ	dysfunction,	خَلَلٌ وَظَنِيٌّ	dysbolism	خَلَلُ الْأَسْطِغْلَابِ
cementocyte	خَلِيَّةٌ مَلَاطِيَّةٌ	malfunction		ametropia	خَلَلُ الْإِنْكَسَارِ
melanocyte	خَلِيَّةٌ مِلَانِيَّةٌ	suet, sebum	خَلْمٌ	dysbolism	خَلَلُ الْأَبْضِ
immunocyte	خَلِيَّةٌ مَنَاعِيَّةٌ	acetone	خَلُونٌ	dysmorphism	خَلَلُ الْبُنْيَةِ
karyocyte	خَلِيَّةٌ مُتَوَاةٌ	cellular, cytologic	خَلَوِيٌّ	dyssynergia,	خَلَلُ التَّأَوُّرِ
astrocyte	خَلِيَّةٌ نَجْمِيَّةٌ	cyto-, cyt-	خَلَوِيٌّ (سَابِقَةٌ)	dyssynergy, dyssynergism	
spermatocyte	خَلِيَّةٌ نَظْفِيَّةٌ	-cyte	خَلَوِيٌّ (لَا حَقَّةَ)	dysmyelination	خَلَلُ تَخَلُّقِ الْمَيْالِينِ
spermioocyte	خَلِيَّةٌ نَظْفِيَّةٌ أُولِيَّةٌ	cytology	خَلَوِيَّاتٌ	dysnomia	خَلَلُ التَّسْمِيَةِ
prespermatid	خَلِيَّةٌ نَظْفِيَّةٌ ثَانَوِيَّةٌ	cellularity, cellulosity	خَلَوِيَّةٌ	dyhidrosis	خَلَلُ التَّعَرُّقِ
nevocyte	خَلِيَّةٌ وَحْمِيَّةٌ	acetic	خَلْيٌ	dysosteogenesis,	خَلَلُ التَّعْظُمِ
lacrimal bay	خَلِيجٌ دُمْعِيٌّ	cell, cella TA [pl. cellae],	خَلِيَّةٌ	dysostosis	
cocktail	خَلِيطٌ	cellula TA [pl. cellulae], cellule		dyskeratosis	خَلَلُ التَّقَرُّنِ
alloy	خَلِيطَةٌ	blastocyte	خَلِيَّةٌ أُرُومِيَّةٌ	dysgenesis, dysgenesis	خَلَلُ التَّكُونِ
negative	خَلِيفٌ	spongiocyte	خَلِيَّةٌ إِسْفَنْجِيَّةٌ	dyssymetry	خَلَلُ التَّنَاطُرِ
meta-	خَلِيفَةٌ (سَابِقَةٌ)		خَلِيَّةٌ بِدَائِيَّةٌ (لِلْغُدَّةِ التَّنَاسَلِيَّةِ)		خَلَلُ تَنَاوُبِيَّةِ الْحَرَكَاتِ
metacercaria	خَلِيفَةُ الدَّانِيَةِ	archigonocyte		dysdiadochokinesia	
metarubricyte	خَلِيفَةُ الْمَضْرَجَةِ	mastocyte	خَلِيَّةٌ بَدِينِيَّةٌ	dysplasia	خَلَلُ التَّنَسُّجِ
metamyelocyte	خَلِيفَةُ النَّقْوِيَّةِ	ovocyte, oocyte	خَلِيَّةٌ بَيْضِيَّةٌ	dysequilibrium,	خَلَلُ التَّوَاوُنِ
khellin	خَلِينٌ	thymocyte	خَلِيَّةٌ تَوْتِيَّةٌ	unbalance	
pent-, penta-,	خَمَاسِيٌّ (سَابِقَةٌ)	gonocyte	خَلِيَّةٌ جَنْسِيَّةٌ	dystonia	خَلَلُ التَّوَتُّرِ
quinque-		acidocyte	خَلِيَّةٌ حَمِضِيَّةٌ	dysmyotonia	خَلَلُ التَّوَتُّرِ الْعَضَلِيِّ
pentavalent,	خَمَاسِيٌّ التَّكَافُؤِ	spongiocyte	خَلِيَّةٌ دَبْقِيَّةٌ	dystopia, dystopy	خَلَلُ التَّوَضُّعِ
quinquevalent			خَلِيَّةٌ دَبْقِيَّةٌ قَلِيلَةُ التَّغْضُنِ	dyscalculia	خَلَلُ الْحِسَابِ
quinquetubercular	خَمَاسِيٌّ الْحَدَبَاتِ	oligodendroglia		dysgeusia	خَلَلُ الدُّوْقِ
pentacyclic	خَمَاسِيٌّ الْحَلَقَةِ	microgliacyte	خَلِيَّةٌ دُبَيْقِيَّةٌ	dyschromatopsia	خَلَلُ رُؤْيَةِ الْأَلْوَانِ

transpleural	خلالَ الجنبَة	paracystic	خَطْلُ السَّع	eschar	خَشْكِرِيَّة
transseptal	خلالَ الحاجز	parosmia	خَطْلُ الشَّم	ozena	خَشَم
transorbital	خلالَ الحجاج	paralexia	خَطْلُ القِراءة	coarse, rough	خَشِن
transthoracic	خلالَ الصَّدر	paragraphia	خَطْلُ الكِتابَة	castration, eunuchism	خِصَاء
transperitoneal	خلالَ الصُّفاق	paralogia	خَطْلُ المنطق	waist	خَصَر
transsacral	خلالَ المعجز	Trombicula	الخطماء		خُصْبِيَّةٌ مَبِيضِيَّةٌ
transcortical	خلالَ القشرة	Trombiculidae	الخطماوات	ovariotestis, ovotestis	
diploe TA	خِلَالُ اللُّوْحَيْن	step	خطوة	testoid	خُصَوَانِيَّة
transvesical	خلالَ المثانة	meridianus TA [pl. meridians]	خَطُول	fertility	خُصُوبَة
transplacental	خلالَ المشيمة	linear	خطِّي	fecundity	خُصُوبِيَّة
transvaginal	خلالَ المهبل	dangerous	خَطِير	privacy	خُصُوبِيَّة
interstitial	خِلَالِي	boot	خَف	orchidic, orchitic,	خُصُوي
chelation	خَلْب	abatement	خَفَّةُ الأعْراض	testicular	
trait	خَلَّة	oligotrichia,	خَفَّةُ الشَّعر	orchido-, orch-,	خُصُوي (سابقة)
humor	خِلْط	oligotrichosis		orchio-	
humoral	خِلْطِي	palpitation	خَفَقَان	eunuch	خُصْمِي [ج: خُصْمِيَان]
dislocatio, dislocation,	خَلْع	flapping	خُفُوق	fertile	خُصْب
luxatio, luxation		occult	خَفِي	orchis TA, testicle, testis	خُصْبَة
subluxation	خَلْع جِزْئِي	crypt(o)-	خَفِي (سابقة)	TA, testiculus	
abarticulation	خَلْع المِفصَل	cryptogenetic,	خَفِي المُنشَأ	ovariotestis	خُصْبَة مَبِيضِيَّة
retro-, post-	خَلْفَ (سابقة)	cryptogenic		(= ovotestis)	
retrocecal	خَلْفَ الأعور	acetum, vinegar	خَلْ	hemoglobin	خُضَابُ الدَّم
postnasal	خَلْفَ الأنف	vacuum	خَلَاء	hemoglobinemia	خُضَابِيَّة
retrobulbar	خَلْفَ البصلة	chelate	خُلَابَة	vegetable	خُضَار
retropharyngeal	خَلْفَ البلعوم	afterbirth	الخِلاص	green	خُضرة
retrouterine	خَلْفَ الرَّحِم	extract, [ج: خُلَاصَات]	خُلَاصَة	chloroma	خُضْرُوم
retroperitoneal	خَلْفَ الصُّفاق	extractum		line, linea TA [pl. lineae]	خَط
postganglionic	خَلْفَ العقدة	blender, mixer	خَلَّاط	equator TA	خَطُّ الاسْتِواء
retrosternal	خَلْفَ القِصْر	interstice,	خِلَال [ج: أَجَلَّة]	graph, diagram	خَطُّ بَيَانِي
postesophageal	خَلْفَ المريء	interstitium		meridianus TA [pl. meridians]	خَطُّ الطُّول
retrobulbar	خَلْفَ المقلة	ketosis	خُلَال	error	خَطَأ
negativism	الخُلْفَة	trans-	خِلَال (سابقة)	tenaculum	خُطَّاف
posterior TA	خَلْفِي	transduodenal	خِلَالِ الاثْناعَشْرِي	plan	خُطَّة
postero-, opistho-	خَلْفِي (سابقة)	transurethral	خِلَالِ الإِحْلِيل	danger, risk	خَطَر
posteroanterior	خَلْفِي أَمَامِي	transepidermal	خِلَالِ البَشرة	para-	خَطْل (سابقة)
postero-internal	خَلْفِي إِنْسِي	transparietal	خِلَالِ الجِدَار	parakeratosis	خَطْلُ التَّقَرُّن
posteromedial	خَلْفِي إِنْسِي	percutaneous	خِلَالِ الجِلْد	paralalia	خَطْلُ التَّلَقُّظ
posteroparietal	خَلْفِي جِدَارِي				

bead	خرزة	optician	خبير بالبصريات	group-specific	خاص بزمرة معينة
mutism	خرس	crypta TA [pl. cryptae]	خبية	species-specific	خاص بنوع معين
athymia, dementia	خرف	cryptic	خبئي	character	خاصة
discharge, emission	خروج	circumcision, prepucectomy,	ختان	capillarity	خاصة شعرية
primigravida	خروس	phimosiectomy		flank, latus TA	خاصرة
Ricinus	الخروج	clitoridotomy	ختان الأنثى	characteristic	خاصية
graduate	خريج	thrombosis	خثار	fulminating, fulminant	خاطف
map	خريطة	electrothrombosis	خثار كهربائي	latent	خاف
ceramics	خزافة	phlebothrombosis	خثار وريدي	depressor	خافض
ceramodontics	خزافة الأسنان	thrombotic	خثاري	hypotensive,	خافض الضغط
seton	خزامة	thromboid	خثرائي	antihypertensive	
cabinet	خزانة	coagulum [pl. coagula],	خثرة		خافض لكوليسترول الدم
dropsy, edema	خزب	thrombus, microthrombus		anticholesteremic, anticholesterolemic,	antihypercholesterolemic
exotropia	خزد	thrombo-	خثري (سابقة)	mole	خال
biopsy	خزعة	thrombin	خثرين	salt-free	خال من الملح
ceramics	خزف	hypogastrium TA	خثلة	chelator	خالب
paresis	خزل	hypogastric	خثلي	pure	خالص
monoparesis	خزل أحادي	coagulable	خثور	crude, raw	خام
enteroparesis	خزل الأمعاء	coagulability	خثورية	infective	خامج، عدواني
paraparesis	خزل سفلي	cheek, mala TA	خد	quintuplet	خامس التوائم
hemiparesis	خزل شقي	prematurity	خداج	apathic, inert	خامل
vasoparesis	خزل وعائي	anesthesia	خدر	asphyxiant, suffocant	خائق
paretic	خزلاء	acroanesthesia	خدر الأطراف	aconit	خائق الذئب
paretic	خزلي	hemianesthesia	خدر شقي	croup	خانوق
mastoid	خشاء	toponarcosis	خدر موضع	croupous	خانوقي
otocranium	خشاء صخري	genal, malar	خدي	malignancy	خبانة
slough,	خشارة (تقشر الجلد)	premature, preterm	خديج	mallow	خبازي
sphacelus, eschar		recipe	خُد	cryptae	خبايا
compote	خشاف	metamorphopsia	خذامة	gallop	خب
anosmia	خشام	abscess, abscessus,	خراج	experience	خبيرة
anosmic	خشامي	apostema		deletion	خبن
roughage	خشائن	abscess, abscessus,	خراجة	deletion of	خبن صبغي
mastoidal	خشائي	apostema		chromosome	
mastoparietal	خشائي صدغي	lumbricoid	خراطيني	crypt	خبيء
masto-occipital	خشائي قذالي	Lumbricus	الخراطينية	crypt(o)-	خبيء (سابقة)
lignous	خشبي	veratrum	خربق	malignant	خبيث
xylo-	خشبي (سابقة)	rare	خرخرة	expert	خبير
papaver	الخشخاش	mustard	خردل		

cytobiology	الحيويّات الخلويّة
cryobiology	الحيويّات القريّة
vitality	حيويّة
torulus TA	خَيْد
toruli tactiles TA	حييدات اللّمس

خ

seal	خاتم
chrysalis, pupa	خادِرة
artifact	خادع
artefact	خادعة
extra-	خارج (سابقة)
extravascular	خارج الأوعية
extraventricular	خارج البطين
extradural	خارج الجافية
extracorporeal	خارج الجسم
extrapleural	خارج الجنبية
extracellular	خارج الخلايا
extracellular	خارج الخليّة
extra-uterine	خارج الرّحم
extraperitoneal	خارج الصفاق
exocervix	خارج عنق الرّجَم
extrabronchial	خارج القصبة
extracardial	خارج القلب
extrahepatic	خارج الكبد
extracapsular	خارج المحفظة
extra-articular	خارج المفصل
extra-ocular	خارج المقلة
extranuclear	خارج النّواة
extrapyramidal	خارج الهرميّة
extro-	خارجاً (سابقة)
ectothrix	خارجة من الشّعر
extrinsic, external, exterior	خارجي
ex(o)-, extro, ecto-	خارجي (سابقة)
ocrine, exocrine	خارجي الإفراز
ectogenic,	خارجي المنشأ
ectogenous, exogenetic, exo-	
genic, exogenous	

suspended animation	حياة معلّقة
vital	حياتي
contour	حياط
snake	حيّة
torus TA	خيد
toric	خيدي
compartment, spatium TA	خيز
[pl. spatia], space, diastema TA	
[pl. diastemata]	
spatial	خيزي
menorrhea, menses,	خيس
menstruation	
cryptomenorrhea	خيس خفي
	خيس لاإياضي
anovulomenorrhoea	
menstrual	حيضي
aerobe	حيوائي
aerobiosis	الحيويّة
animal	حيوان
protozoon [pl.	حيوان أولي
protozoa]	
sporozoite,	حيوان بوعي
zygotoblast	
entozoon [pl.	حيوان طفيليّ جواني
entozoa]	
microzoon [pl.	حيوان مجهرّي
microzoa]	
protozoa	الحيوانات الأولية
fauna	حيوانات المنطقة
animal	حيواني
zoo-	حيواني (سابقة)
zoonotic,	حيواني المضر
zoogenous	
zoogenous	حيواني المنشأ
aerobe, aerobic	حيوائي
tori	حيود
biological	حيوي
bio-	حيوي (سابقة)

periapical	خول القمّة
perihepatic	خول الكبد
perinephric,	خول الكلوة
perinephrium, perirenal	
peritonsillar	خول اللّوزة
periconchal	خول المحارة
pericapsular	خول المحفظة
periaxial	خول المحور
pericental	خول المركز
perirectal	خول المستقيم
perigastric	خول المعدة
periarticular,	خول المفصل
circumarticular	
pericementum	خول الملاط
perinuclear	خول النّواة
perivascular	خول الوعاء
strabismic	خولي
metaplasia	خوّل
chondrometaplasia	خوّل غضروفي
septulum [pl. septula]	خونجز
vesicula, vesicle	حويصلة
otocyst	حويصلة سمعيّة
sudamen	حويصلة عرقيّة
spermatocyst	حويصلة منويّة
vesicular	حويصلي
vesiculotubular	حويصلي أنبوبي
vesiculopustular	حويصلي بثرّي
vesiculopapular	حويصلي حطاطي
vesiculiform	حويصلي الشّكل
vesiculotympanic	حويصلي طبلي
vesiculobronchial	حويصلي قصبي
vesiculocavernous	حويصلي كهفي
pyelo-, pyel-	حويضي (سابقة)
animacule	حوين
live, organism	حي
microbe,	حي مجهرّي
microorganism	
life, vita	حياة

hypotropia	حَوَلٌ تَحْتَانِي	calcaneocavus	حَنْفٌ عَقِبِيٌّ أَحُوفٌ	aminoacid	حَمْضٌ أَمْنِيٌّ
cyclotropia	حَوَلٌ تَدْوِيرِيٌّ		حَنْفٌ عَقِبِيٌّ رُوحِيٌّ أَحُوفٌ	acidocyte, acidophil,	حَمِضَةٌ
excyclotropia	حَوَلٌ تَدْوِيرِيٌّ خَارِجِيٌّ	calcaneovalgocavus		oxyphil, eosinophil	
escocyclotropia	حَوَلٌ تَدْوِيرِيٌّ دَاخِلِيٌّ	clubfoot	حَنْفُ الْقَدَمِ	aminoacid	حَمْضَمِينَ
exotropia	حَوَلٌ خَارِجِيٌّ	clubhand, talipomanus	حَنْفُ الْيَدِ	amino-acidemia	حَمْضَمِينِيَّةٌ
esotropia	حَوَلٌ دَاخِلِيٌّ	palate, palatum TA,	حَنْكٌ	acid, acidic	حَمْضِيٌّ
catotropia	حَوَلٌ سُفْلِيٌّ مُسْتَوَرٌّ	uraniscus		load	حِمْلٌ
hypertropia	حَوَلٌ فَوْقَانِيٌّ	palatine, palatal	حَنْكِيٌّ	cyesis, conception, gestation,	حَمَلٌ
pseudostrabismus	حَوَلٌ كَاذِبٌ	urano-, uranisco-,	حَنْكِيٌّ (سَابِقَةٌ)	gravidism, graviditas, gravidity,	
peri-, circum-	حَوَلٌ (سَابِقَةٌ)	palato-		pregnancy, tesis	
periauricular	حَوَلٌ الْأُذُنِ	palatonasal	حَنْكِيٌّ أَنْفِيٌّ	salpingocyesis	حَمَلٌ بَوْقِيٌّ
periauricular	حَوَلٌ الْأُذُنَيْنِ	palatopharyngeal	حَنْكِيٌّ بَلْعَمِيٌّ	pseudogestation,	حَمَلٌ كَاذِبٌ
periportal	حَوَلٌ الْبَابِيِّ	palatiform	حَنْكِيٌّ الشَّكْلِ	pseudocyesis, pseudopregnancy	
periependymal	حَوَلٌ الْبَطَانَةِ الْعَصَبِيَّةِ	palatomaxillary	حَنْكِيٌّ فَكِّيٌّ عَلَوِيٌّ	ovariocyesis	حَمَلٌ مَبِضِيٌّ
peripyloric	حَوَلٌ الْبُؤَابِ	palatoglossal	حَنْكِيٌّ لِسَانِيٌّ	pseudocyesis,	حَمَلٌ مَشْبَهٌ
perifocal	حَوَلٌ الْبُؤْرَةِ	pial	حَنْوَنِيٌّ	pseudoprecynancy	
pericoronal	حَوَلٌ التَّاجِ	pia-glia	الْحَنْوَنِيَّةُ الدَّبَقِيَّةُ	blowpipe	جَنْجَلَجٌ
peridural	حَوَلٌ الْجَافِيَةِ	pia-arachnoid	الْحَنْوَنِيَّةُ الْعَنْكَبُوتِيَّةُ	convection	حَمَلَانٌ
periorbital	حَوَلٌ الْحِجَاجِ	bend, curvatura TA	حَنِيَّةٌ	gaze, stare	حَمَلَقَةٌ
pericellular	حَوَلٌ الْخَلِيَّةِ	septa TA	حَوَاجِزٌ	acidity	حَمْوُضَةٌ
parmaetrium	حَوَلٌ الرَّحِمِ	para-	حَوَالِيٌّ	suppository	حَمُولٌ
peritracheal	حَوَلٌ الرُّغَامِيِّ	peridentium	حَوَالِيٌّ (دَوَاعِمُ) السِّنِّ	febrile, pyrexial, viral	حُمُورِيٌّ
periappendicular	حَوَلٌ الزَّائِدَةِ	parametric	حَوَالِيٌّ الرَّحِمِ	fever, febris, pyrexia, pyrexia	حُمَى
peridental, periodontal,	حَوَلٌ السِّنِّ	parasellar	حَوَالِيٌّ الشَّرَجِ	dengue	حُمَى الدَّنْجِ
paradental		perinatal	حَوَالِيٌّ الرِّوَالَةِ	scarlatina	حُمَى قَرْمِزِيَّةٌ
perianal, circumanal	حَوَلٌ الشَّرَجِ	flask	حَوْجَلَةٌ	foot and mouth	حُمَى قَلَاعِيَّةٌ
periarterial	حَوَلٌ الشَّرِيَانِ	nymph	حَوَرَاءٌ	disease	
perisplenic	حَوَلٌ الطَّحَالِ	blepharophimosos,	حَوَصٌ	F.U.O.	حُمَى مَجْهُولَةُ الْمَنْشَأِ
perineural	حَوَلٌ الْعَصَبِ	blepharostenosis		febrile, pyrexial	حُمَى
periocular,	حَوَلٌ الْعَيْنِ	vesica TA	حَوْصَلَةٌ	benign, innocent	حَمِيدٌ
circumocular		pelvis TA	حَوْضٌ	rosella, rubella	الْحُمَيْرَاءُ
periganglionic	حَوَلٌ الْغَدَّةِ	pelvic	حَوْضِيٌّ	henna	حَنَاءٌ
perivertebral	حَوَلٌ الْفَقَارِ	pelvifemoral	حَوْضِيٌّ فَخْذِيٌّ	larynx TA [pl. larynges]	حَنْجَرَةٌ
perioral, circumoral	حَوَلٌ الْفَمِ	limbus TA [pl. limbi]	خَوْفٌ	laryngeal	حَنْجَرِيٌّ
pericorneal,	حَوَلٌ الْقَرْنِيَّةِ	limbal, limbic	خَوْفِيٌّ	laryngo-	حَنْجَرِيٌّ (سَابِقَةٌ)
circumcorneal		corona glandis penis TA	الْحَوَقُ	laryngotracheal	حَنْجَرِيٌّ رُغَامِيٌّ
peribronchial	حَوَلٌ الْقَصْبَةِ	squint, strabismus, tropia	حَوَلٌ	colocynth	حَنْظَلٌ
peribronchiolar	حَوَلٌ الْقَصْبِيَّةِ	esotropia	حَوَلٌ إِنْسِيٌّ	talipes	حَنْفٌ

acidotic	حماضي	cycle	حَلَقَة عَمَلِيَّة	cotylosacral	حَقِيّ عَجَزِيّ
chickenpos, varicella	حُمَاق	workshop	حَلَقَة عَمَلِيَّة	true	حَقِيقِيّ
varicelliform	حمَاقِي الشَّكْل	oropharynx	حَلَقُوم	eu-	حَقِيقِيّ (سَابِقَة)
balneum, bath	حَمَّام	annular, cyclic, cricoid,	حَلَقِيّ	eucaryon, eucaryote,	حَقِيقِيّ التَّوَاتُ
erythema	حُمَامِي [ج: حُمَامِيَّات]	faucial		eucaryotic, eukaryon, eukaryote,	
ulerythema	حُمَامِي تَنْدَبِيَّة	cricopharyngeal	حَلَقِيّ بِلْعُومِيّ	eukaryotic	
balneary	حَمَّامِيّ	criccoarytenoid	حَلَقِيّ طَرَجَهَالِيّ	itching	حَاك
virus	حُمَة، فَيروس	sulfolysis	حَلَكْبَة	prurigo	حُكَاك
echovirus	الحَمَة (الْفَيروسَة) الْإِيكُويَّة	acarus	حَلَم	pruritus	حِجَّة
	الحَمَة (الْفَيروسَة) الْبِيكُورِنَاوِيَّة	dream	حُلَم	judgement	حَكَم
picornavirus		paroniria	حُلَم مَرَضِيّ	prutitic	حَكِّيّ
coronavirus	الحَمَة (الْفَيروسَة) الثَّاجِيَّة	acarid, acaridan, acarus,	حَلَمَة	lysis	حَلْ
poxvirus	الحَمَة (الْفَيروسَة) الْجَدَرِيَّة	mamilla, mammilla [pl. mamill-		isolysis	حَلْ إِسْوِيّ
herpesvirus	الحَمَة (الْفَيروسَة) الْحَسَلِيَّة	lae], nipple, teat, thelimum, papilla		spasmodic	حَلْ التَّنَجُّج
rhabdovirus	الحَمَة (الْفَيروسَة) الرِّبْدِيَّة	hydrolysis	حَلْمَة	litholysis	حَلْ الْحَصِيّ
reovirus	الحَمَة (الْفَيروسَة) الرِّيْدِيَّة	esterolysis	حَلْمَة الْإِسْتِر	cytolysis	حَلْ الْخَلَّة
poliovirus	الحَمَة (الْفَيروسَة) السَّنَجَابِيَّة	autohydrolysis	حَلْمَة تَلْقَائِيَّة	hemolysis	حَلْ الدَّم
parvovirus	الحَمَة (الْفَيروسَة) الصَّغِيرَة	mamillary, papillary	حَلْمِيّ	osteolysis	حَلْ الْعَظْم
adenovirus	الحَمَة (الْفَيروسَة) الْغَدِيَّة	mamilliform	حَلْمِيّ الشَّكْل	apicolysis	حَلْ الْقَمَّة
	الحَمَة (الْفَيروسَة) الْكُوكَسَاكِيَّة	lysate	حَلُولَة	cantholysis	حَلْ اللَّحَاط
coxsackievirus		herpetic	حَلْتِيّ	arthrolysis	حَلْ الْمَفْصَل
myxovirus	الحَمَة (الْفَيروسَة) الْمُخَاطِيَّة	herpetiform	حَلْتِيّ الشَّكْل	cantholysis	حَلْ الْمَوْق
	الحَمَة (الْفَيروسَة) الْمُضَخَّمَة لِلْخَلَايَا	lytic	حَلِّيّ	zonulolysis	حَلْ التَّنْقِيَّة
cytomegalovirus		milk	حَلِيب	herpes	حَلَا
enterovirus	الحَمَة (الْفَيروسَة) الْمُعْوِيَّة	lacto	حَلِيب (سَابِقَة)	zona,	حَلَا مُنْعَطِيّ، حَلَا نَطَاقِيّ
rhinovirus	الحَمَة (الْفَيروسَة) الْأَنْفِيَّة	lactescent	حَلِيْبَانِيّ	shingles (= herpes zoster)	
	الحَمَة (الْفَيروسَة) الْبَابُوقِيَّة	Spirillum [pl. spirilla]	حَلِيْرَنَة	sol	حَلَالَة
papovavirus		analyte	حَلِيلَة	hydrosol	حَلَالَة مَائِيَّة
erysipeloid	الْحَمْرَانِيَّة	papilla TA	حَلِيمَة	hydrolysate	حُلَامَة
rubro-	حَمْرَاوِيّ (سَابِقَة)	papilloma	حَلِيمُوم	milking	حَلَب
rubrothalamic	حَمْرَاوِيّ مُهَادِيّ	papillomatous	حَلِيمُومِيّ	asafetida	حَلْنِيَّت
rubrospinal	حَمْرَاوِيّ نَخَاعِيّ	papillary	حَلِيمِيّ	solvolysis	حَلْحَلَة
erythroid	حَمْرَائِيّ	papilliform	حَلِيمِيّ الشَّكْل	hemolytic	حَلْدَمِيّ
erysipelas	حُمَرَة	guard	جَمَاء	helix	حَلِيز
chick-pea	حَمَص	viruses	حُمَات، فَيروسَات	snail	حَلَزُون
pisoform	حَمَصِيّ الشَّكْل	viremia	حَمَاتِيَّة، فَيروسِيَّة	spiral	حَلَزُونِيّ
acid, acidum	حَمَض	acidosis	حُمَاض	guttur, throat, fauces TA	حَلَق
acidophilic, oxyphilic	حَمِض	ketoacidosis	حُمَاض كِيْتُونِيّ	annulus TA, anulus TA, ring,	حَلَقَة

papuloid	حطاطاني	alogetic	حصاء	radiosensitivity	حسابية للأشعة
papula	حطاطة	litho-	حصاة (سابقة)	esterolysis	حسرة
maculopapule	حطاطة بقعية	calculus [pl. calculi], stone	حصاة [ج: حصيات]	brachymetropia, myopia	حسر
papular	حطاطي	stercolith	حصاة برازية	myopic	حسري
papulopustular	حطاطي بشري	prostatolith	حصاة بروتاتية	scale	حسف
papulo-erythematous	حطاطي حماموي	pancreatolith	حصاة بنكرياسية	eu-	حُسن (سابقة)
papulovesicular	سطاطي حوبصلي	urolith	حصاة بولية	aesthetic, sensory	حسّي
papulosquamous	حطاطي وسفي	ureterolith	حصاة الحالب	ethesio	حسّي (سابقة)
debris	حُطام	uterolith	حصاة رحمية	visuosensory	حسّي إبصاري
interdiction	حظر	cholelith, gallstone	حصاة صفراوية	sensomotor, sensorimotor	حسّي حركي
Tyrophagus	الحفار	fecalith	حصاة غائطية	viscerosensory	حسّي حشوي
accelerant, catalyst, catalyzer	حفّاز	broncholith	حصاة قصية	neurosensory	حسّي عصبي
photocatalyst	حفّاز ضوئي	nephrolith	حصاة كلوية	myope	حسير
diaper	حِفاظ	nephrolith	حصاة الكلّية	fremitus	حسيس
velum palatinum	الحفّاف	ptyalith, ptyalolith, sialolith	حصاة لعابية	entomiasis	حُشار
velopharyngeal	حفافي بلعومي	tonsillolith	حصاة لوزية	impact	حشر
excavatio	حفر (في طب الأسنان)	spermolith	حصاة منوية	insecta	الحشرات
TA [pl. excavationes], excavation		phlebolith	حصاة وريدية	insect	حشرة
cavity, fossa TA [pl. fossae]	حُفرة	lydia	حِصاف	entomo-	حشرة (سابقة)
protection	حِفظ	measles, morbilli	حصبة	balanus, glans TA [pl. glandes]	حَشَنَة
hygiene	حِفظ الصّحة	rosella, rubella	الحصبة الألمانية	balanic, glanular	حَشَنِي
manipulus, handful	حَفنة	morbilious	حصبي	balano-	حشفي (سابقة)
fossula TA [pl. fossulae]	حُفيرة	morbiliform	حصبي الشكل	balanopreputial	حشفي قلبي
acetabulum, cotyle	حُق	allotment	حصّة	pack, packing, filling	حشو
glenoid	حِقاني	quota	حصّة نسبية	condensation	حشو الأسنان
glenoid	حِقّة	continence	حصر	pack, packing, filling	حشوة، كمادة
field	حَقْل	heat prickly	حصف الحرّ	inlay	حشوة مضموبة
injection	حقن	calculous	حصوي	splanchnic, visceral	حشوي
tuberculinization	حقن التوبركولين	calculi	حصي	splanchno-, viscer-	حشوي (سابقة)
vesicoclysis	حقن المثانة	concretion	حصية	visceroparietal	حشوي جداري
microinjection	حقن ميكروي	hippocampus TA	حُصين	visceropleural	حشوي جنوبي
parenteral, parenteric	حقن	hippocampal	حصبيني	visceroperitoneal	حشوي صفاقي
enema, injection	حقنة	incubation	حضانة	viscus	حشّ
clyisma, clyster, enema	حقنة شرجية	urban	حَضري	cannabis, hashish, marihuana, marijuana	الحشيش
acetabular, cotyloid	حقّي	presence	حضور		
cotylopubic	حقّي عاني	papulosis	حطاط		

test types	حروف اختبار البصر	ridge, border	حَرْف	sideroderma	حُدَادُ الجلد
refractory	حرون	shin	حرفُ الطَّنُوب	siderotic, siderous	حُدَادِيّ
calorie	حُريرة	burn	حَرْق	kyphotic, hunchback	حدياء
centipede, Myriapod	حريش	cremation	حرقُ الجثث	buter TA, hump, kyphos,	حَدْبَة
disarticulation	حزُّ المفصل	sunburn	حرقُ الشمس	protuberance, tuber TA	
lichen	حزاز	heartburn, pyrosis	حرقَة الفؤاد	acuity, juvenile	حَدَّة
belt, cingule, cingulum TA	جزام	Adam's apple	حرقدة	process	حَدَث
[pl. cingula], girdle		ilium TA, os ilii [pl. ilia]	حَرْقَة	clivis, declive TA, declivis	حَدْرَة
abdominal binder	حزامٌ بطني	iliac	حَرْقِيّ	pupilla TA, pupil	حَدَقَة
truss	حزامُ الفتق	ilio-	حرقِيّ (سابقة)	corectopia	حَدَقَة مُتَبَدِّلَة
heartburn	حِزَة	ilio-inguinal	حرقِيّ أربيّ	pupillary, oculo pupillary	حدقيّ
bearing down	حَرْق	iliopelvic	حرقِيّ حوضيّ	pupillo-	حدقيّ (سابقة)
beam, bundle, fascicle,	حُرْمَة	iliohypogastric	حرقِيّ خنليّ	onorchism	حَدَل
fasciculus [pl. fasciculi]		iliospinal	حرقِيّ شوكيّ	occurrence	حُدُوث
grief	حُزن	iliocostal	حرقِيّ ضلعيّ	حُدُوثُ الانقسام الفَيْئليّ	
bundle branch	حُرْمَة	iliotibial	حرقِيّ ظنبويّ	mitogenesis, mitogenesis	
esthesia, sense, sensibility	حسّ	iliopubic	حرقِيّ عانيّ	mitogenesis,	حُدُوثُ التَّقَلُّب
cenesthopathy	حسّ الاعتلال	iliosacral	حرقِيّ عجزيّ	mitogenesis	
algesia	حسّ الألم	iliococcygeal	حرقِيّ عصعصيّ	critical	حَدِّيّ
pallesthesia	حسّ الاهتزاز	iliofemoral	حرقِيّ فخذيّ	tubercle, tubercula,	حُدَيْبَة
acanthesthesia	حسّ التَشْوُك	iliolumbar	حرقِيّ قطنيّ	tuberculum TA	
zonesthesia	حسّ التَّمَنُّق		حرقِيّ قطنيّ ضلعيّ بطنيّ	neo-	حديثَة (سابقة)
thermesthesia	حسّ الحرارة	iliohumbocostoadbdominal		iron, ferrum	حديد
trichoesthesia	حسّ شعريّ	iliosciatic	حرقِيّ وركبيّ	radioiron	حديدٌ مُشعّ
photoesthesia	حسّ ضوئيّ	iliopsoas	الحرقِيّة	sidero-	حديدِيّ (سابقة)
cenesthesia,	حسّ مشترك	motion, movement	حَرَكَة	heat, calor	حَرَارَة
synesthesia		aftermovement	حَرَكَة تَلَوِيَة	thermic, thermal	حراريّ
arthresthesia	حسّ مفصليّ	kinetic, motor	حركيّ	thermo-, therm-	حراريّ (سابقة)
baresthesia	حسّ الوزن	cinesi-, cineto-	حركيّ (سابقة)	thermogenous	حراريّ المنشأ
calculator	حَسَابَة	pupillomotor	حركيّ حدقيّ	causalgia, thermalgia	حراق
sensitive, sensible	حساس	visceromotor	حركيّ حشويّ	mobility	حَرَاك
radiosensitive	حساسٌ للأشعة	psychomotor	حَرَكِيّ نَفْسِيّ	kinetics	حَرَائِك
حساسٌ للأشعة فوق البنفسجيّة		kinetics	حركيّات	pharmacokinetics	حَرَائِكُ الدَّواء
uviosensitive		chromatokinesis	حَرَكِيّة الكروماتين	critical	حَرَج
barosensor,	حساسٌ للضَّغَط	deprivation	حِرْمان	score	حَرَز
pressoreceptive, pressosensitive		thyroprivia	حِرْمانٌ درقيّ	squame	حَرَشَفَة
sensibility	حساسِيّة	calciprivia	حِرْمانُ الكالسيوم	squamous, squamosal	حَرشفيّ
radiosensibility	حساسِيّة الأشعة	calorific	حورديّ	Lepidoptera	حَرشفيّات الأجنحة

chondrodystrophia	حاملوم	osmophore	حامل الرائحة
حثل غضروفي شحمي	chordocarcinoma,	thermophore	حامل السخونة
lipochondrodystrophy	chordoma chordoepithelioma,	toxophilous	حامل السمية
chondro-	chordoblastoma	conidiophore	حامل الغبيرات
حثل غضروفي عظمي	gravid, pregnant	calcigerous	حامل الكالسيوم
osteodystrophy	cordal, chordal	chromophore	حامل اللون
leukodystrophy	chordo-	melanophore	حامل الملائين
gargoylism	ascites	-phore	حاملة (لاحقة)
choroideremia	ascitic	gene carrier	حاملة الجين
dystrophic	cereals	siderophore	حاملة الحديد
craniotomy	granula [pl. granulae],	protector, protective	الحامي
diaphragm, diaphragma	granule, pilule, pellet	radiferous	حاوي الراديو
TA [pl. diaphragmata]	chromidium	mural	حائطي
phrenic	granuloma	barrier	حائل
pericardiophrenic	حبيوم (ورم حبيبي) أصفر	vivi-	حائي (سابقة)
phrenosplenic	xanthogranuloma	acne	حب الشباب
phrenocolic	حبيوم (ورم حبيبي) لمفي	Croton	حب الملوك
phrenohepatic	lymphogranuloma	granulosis	حُبَاب
phrenoglottic	granulomatous	copula	حباك
phrenogastric	granular	boil, bouton, button, pill, grain	حبة
orbit, orbita TA	granuliform	cachou	حبة سكرية
orbital, orbitalis TA	tangle	petechia	حبر
orbitonasal	verge	petechia	حبرة
orbitotemporal	helix TA [pl. helices or	petechial, exanthematous	حبري
cupping	helices]	aphasic	حساء
restrain, interdiction	anal verge	aphasia	حُسنَة
حجر أزرق (= سُلفات النحاس)	imperative	anomia	حُسنَة التسمية
bluestone (= cupric sulfate)	trachoma	aphrasia	حُسنَة الجمل
quarantine	trachoma	tonaphasia	حسنة موسيقية
safety cabinet	trachomatous	agrammatism	حسنة نحوية
pulp chamber	dystrophia, dystrophy	aphasic	حُسي
commitment, certification	lipodystrophy	basilic	حيق
volume	myodystrophia,	cord, chord, chorda TA [pl.	حبل
counting chamber	myodystrophy	chordae], funiculus TA	
limit, border	osteodystrophia,	cyesis, gestation	حبل
kyphosis, gibbosity	osteodystrophy	notochord (جنين)	الحبل الظهرى
gibbosity	حثل عظمي غضروفي	funicle, funiculus [pl.	حبلَة
kyphotic	osteochondrodystrophia	funiculi], funis	
siderosis	chondrodystrophy,		
حُدَاد	حثل غضروفي		

cholinolytic حال الكولين
parasympatholytic, vagolytic حال اللاؤدي
hemolytic حال للدم
fibrillolytic حال الليفات
histolytic حال النسخ
sympatholytic حال الوددي
uricolytic حال اليوريك
ureter TA حالب
ureteral, ureteric حالي
uretero- حالي (سابقة)
ureterocervical حالي عنقي
ureterovesical حالي مثاني
ureterorectal حالي مستقيمي
uretero-intestinal حالي معوي
case, etat, state, status, conition حالة
tetanism حالة تَكَرُّزِيَّة
meningism, meningismus حالة سَحَائِيَّة
pinealism حالة صَبَوْرِيَّة
adenoidism حالة غَدَائِيَّة
pituitrism حالة نَخَامِيَّة
lysin حالة
bacteriolysin حالة جَرُثُومِيَّة
litholyte حالة الحصى
hemolysin حالة دَمَوِيَّة
autohemolysin حالة دَمَوِيَّة ذَاتِيَّة
heterohemolysin حالة دَمَوِيَّة غَيْرِيَّة
autolysin حالة ذَاتِيَّة
staphylolysin حالة عَنَقُودِيَّة
fibrinolysin حالة الفبرين
tetanolysin حالة كَزَازِيَّة
spermatolysin حالة الطُفَاف
acid حامض
gravid, gravaida, pregnant, carrier حامل
-phore حامل (لاحقة)

acute حاد
oxy- حاد (سابقة)
accident حادثَة
emergency حادثَة إِسْعَافِيَّة
occupational injury حادثَة شغل
accidental حادثي
hot حار
sense حاسة
crucial, drastic حاسم
ora حاشية
ora الحاشية المُشْرِشْرَةُ للشَّبَكِيَّة
serrata retinae حاصَّة
alopecia حاصل
quotient حاصل
alopecic حاصي
present حاضر
incubator حاضنة
border, edge, magro TA [pl. margins] حافة
hoof حافر
incentive حافز
preservative حافظ
marginal حافوي
lytic حال
proteolytic حال البروتين
spasmodic حال التَّشَنُّج
vasospasmodic حال التَّشَنُّج الوعائي
bacteriolytic حال الجراثيم
thrombolytic حال الخثرة
cytolytic حال الخلية
hemolytic حال الدم
autolytic حال ذاتي
glycolytic حال السكر
adipolytic, lipolytic حال الشحم
keratolytic حال الطبقة القرنية
osteolytic حال العظم
fibrinolytic حال الفبرين
fibrinogenolytic حال الفبرينوجين

splanchnocoele جوف أحشائي
blastocoele جوف الأريمة
endolarynx جوف الحنجرة
encephalocoele جوف الدماغ
celom, coelom جوف عام
جوف عام خارجي [جنين]
exocoelom, exocoeloma
coeliac جوفي
celo-, cel- جوفي (سابقة)
joule جول
principle جوهر
atmospheric جوّي
lacunula [pl. lacunulae] جُويّة
Giardia الجيارديّة
sinus TA [pl. sinus or sinuses] جيب
sinusoid جيباني
pocket, pouch جيّة
sinusal, sinal جيبّي
sinoatrial, جيبّي أذيني
sinoauricular
sinoventricular جيبّي بطني
lime جير
generation جبل
gelatose جيلاتوز
gene جين
oncogene جين ورمي
genetic جيني

ح

حاتمة (في المستضد) [ج: خواتم]
epitope
brow, cycbrow, حاجب
supercilium TA
superciliary حاجبي
food need حاجة الطعام
septum TA [pl. septa] حاجز
osteoseptum حاجز عظمي
septal حاجزي

parasellar	جَنِيْبُ السَّرَج	الجملة المحركة الوعائية	xerocheilia	جفاف الشَّفاه
parasacral	جَنِيْبُ العِجْز	vasomotorium	xerostomia	جفاف الفم
paravertebral	جَنِيْبُ الفقار	vasculature	xerophthalmia	جفاف الملتحمة
parasternal	جَنِيْبُ القَصَص	population	colpoxerosis	جفاف المهبل
pararenal,	جَنِيْبُ الكلية	pool	blepharon, eyelid, lid,	الْبَجْفَن
paranephric		ala TA, wing, pavillion, ward	palpebra	
paracusia	جَنِيْبُ المِثَانَة	alar, pterygiod	capsule	حَفْصَة
paracentral	جَنِيْبُ المَرْكَز	pterygopalatine	palpebral, palpebralis TA	جَنْفِي
pararectal	جَنِيْبُ المَسْتَقِيم	pterygomandibular	blepharo-, blephar-,	جَنْفِي (سابقة)
paramedian,	جَنِيْبُ النَّاصِف	pterygomaxillary	tarsal-	
paramesial		pterygoideus	jalap	جَلَاب
pterion TA	الْبُنْيَخِي	homogenate	dermatosis [pl. dermatoses]	جُلَاد
generic	جَنْبِيْس	pleura TA	acrodermatosis	جُلَادُ الأَطْرَاف
subgenus [pl. subgenera]	جَنْبِيْس	pleural	bromoderma	جُلَادُ برومِي
جنين (مصطلح عام في أسماء علوم	الجنين)	pleuro-, pleur-	photoderma	جُلَادُ ضوئِي
embryo, fetus, foetus	جَنْبِيْ	pericardiopleural	neurodermatitis	جُلَادُ عَصْبِي
fetal, foetal	جَنْبِيْ	pleuropulmonary	paraphimosis	جَلَاع
apparatus, systema TA	جِهَاز	pleuropentoneal	crust, crusta [pl. crustae], scab	جُلْبَة
systematic	جِهَازِي	tophus	cutis TA, skin, integument	جِلْد
abortionist	جِهَازِص	genus [pl. genera], sex	peau d'orange	جِلْدُ البرتقالة
device	جَهِيْزَة	sexuality	cutaneous, dermal,	جلدي
abortus	جَهِيْض	sexual	ntegumentary	
atmosphere	جَو	gentian	sitting	جَلْسَة
Copepoda	الجَوَادِف	scoliosis	clot, coagulum	جُلْطَة
Rhizopoda, Sarcodina	الجَوَاذِر	scoliotic	subtotal	جُلْطِي
neighborhood	جَوَار	scoliotic	ice	جَلِيد
intracellular	جَوَائِي	delinquency	cuticle, cuticula [pl.	جُلَيْدَة
lacuna TA [pl. lacunae]	جَوِيَة	homosexuality, uranism	cuticulae], cuticulum, pellicle	
lacunar	جَوِيْ	homosexual	freezer	جَمَادَة
carina [pl. carinae]	جَوُجُو	frenzy, insanity, madness,	coition, coitus, copulation	جِمَاع
quality	جَوْدَة	phrensy	skull, cranium	جُمُجْمَة
walnut	جَوْر	para-	cataplexy, catalepsy	الْجُمْدَة
nutmeg	جَوْرُ الطَّيْب	para urethral	carbuncle	الْجُمْرَة
nux vomica	جَوْرُ التَّيْم	parotic, parotid	anthrax, charbon	الْبُسْرَة النَّبِيْثَة
coconut	جَوْرُ الهَنْد	paramastoid	summation	جَمْع
fames, hunger	جَوْع	parathyroid	assembly	جَمُوعِيَة
cava, cavitas TA [pl.	جَوْف	para-umbilical	en bloc, systema TA, system	جُمْلَة
cavitates], cavity, cavum TA			neuraxis	الْجُمْلَة العَصْبِيَّة المَرْكَزِيَّة

bridge, pons TA	جسر	diplobacterium [pl. جُرُومَةٌ مُزدَوِجَةٌ diplobacteria]	radical, radicular	جذري
pontine	جسري	bacterial, bacteriological, جراثيمي	radiculomedullary	جذري نخاعي
pontobulbar	جسري بصلي	microbic, microbial	trunk, torso, truncus TA, stem	جذع
body, corpus [pl. corpora], corps, corpusculum	جسم	bacteriogenic جراثيمي المنشأ	brain stem	جذع الدماغ
neostriatum المخطط الخديث	الجسم المخطط الخديث	bacteriology الجرثوميات	truncal	جذعي
corporal, corporeal	جسمي	wound جرح	leprome	جذوم
induration	جسوء	rat, Rattus جرذ	radicle, radicula	جذير
microbody	جسيد	sudoku جرذ ياباني (صودوكو)	Rhizobium الجذيرة	
somite	جسيمة	murine جرذ	traction جر	
massive	جسيم	dose, dosis جرعة	bursa TA [pl. bursae]	جراب
corpusculum, particle, corpuscle	جسيم	microdose جرعة دقيقة	bursal جراحي	
mitosome	جسيم الانقسام الفيتلي	potion, draft, draught جروح	bacteria, Schizomycetes الجراثيم	
mitosome	الجسيم التفتلي	amphoric جري	Eubacteriales الجراثيم الحقيقية	
deuterosome	الجسيم الثانوي	flow, stream جريان	bacteriologist جراثيمي	
lysosome	جسيم حال	follicle, folliculus TA [pl. folliculi]	surgeon جراح	
liposome	جسيم شمعي	bursula جرية	neurosurgeon جراح الأعصاب	
microsome	جسيم صفري	follicular جريبي	orthopedist جراح تقويم العظام	
acrosome	جسيم طرفي	part, pars TA, fraction, moiety جزء	urologist جراح الجهاز البولي	
sarcosome	جسيم عضلي	carrot جزر	traumatologist جراح الرضوح	
virion جسيم فيروسي، فيروس	جسيم فيروسي، فيروس	reflux جزر	orthopedics, orthopedist جراح العظام	
centrosome, centrosphere	جسيم مركزي	molecule جزء	surgery, chirurgery جراحة	
karyosme	جسيم نووي	macromolecule جزء كبير	neurosurgery جراحة الأعصاب	
particulate	جسيماني	island, islet, insula TA [pl. insulae]	cryosurgery جراحة برودة	
corpuscular	جسمي	insulinoma جزيروم	stereotaxy جراحة التوجيه الجيني	
ructus hystericus	جشاء هراعي	insular جزيري	neurosurgery جراحة عصبية	
greedy	جشع	molecular جزئي	orthopedics جراحة العظام	
beer	جعة	palpation الجس	cryosurgery جراحة قريّة	
biogeography	جغرافية حيوية	arthroclasis, جشاء المفصل	electrosurgery جراحة كهربية	
xerosis, xerotes	جفاف	arthroklesis	microsurgery جراحة معهرية	
xeromyacteria	جفاف الأنف	induration جساوة	surgical, operative جراحي	
xeroderma, xerodermia	جفاف الجلد	soma جسد	chir(o)- جراحي (سابقة)	
جفاف الجلد والمفصل		somatic جسدي	tractor جرار	
xerodermosteosis		somato- جسدي (سابقة)	scabics جرب	
xerasia	جفاف الشعر	somatogenic جسدي المنشأ	bacterium [pl. bacteria], schizomycete جُروم	
			bacterium [pl. bacteria], germ جُرومة	

carcass	جثة الحيوان	indurated	جاسئ	bisexual	ثنائي الجنس
cadaveric	جثي	siccus	جاف	dicyclic	ثنائي الحلقة
exophthalmos,	مُحَوِّظ	xero-	جاف (سابقة)	dizygotic, dizygous	ثنائي الزيجوت
exophthalmus, ophthalmoptosis,		dural	جافوي	disaccharide	ثنائي السكريد
proptosis		dura	الجافية	dimorphic	ثنائي الشكل
exophthalmic	محوظي	solid	جامد	diplasic	ثنائي الصفحة
product	جدا	collector	جامع	diphasic	ثنائي الطور
paries TA, wall	جدار	catatonia, catatony	جامود	diglyceride	ثنائي الغليسيريد
parietal, mural	جداري	catatonic	جامودي	deuterostome	ثنائي الفم
parietofrontal	جداري جهي	side	جانب	dibasic	ثنائي القاعدة
parietotemporal	جداري صدغي	collateral, collateralis TA,	جانب	dipolar, bipolar	ثنائي القطب
parieto-occipital	جداري قذالي	lateral, lateralis TA		bivittelline	ثنائي المسح
parietosphenoid	جداري وتدي	latero-	جانبي (سابقة)	dinucleotide	ثنائي النوكليوتيد
hordeolum, sty, stye	جُدُج	profile	جانبية (أشعة)	dinucleotide	ثنائي النوويد
parietes	جُدُر	Paragonimus	جانبية المناسل	dualism	ثنائية
varioid	جُدُراني	colloidal benzoin	الجاري الغرواني	bivalence	ثنائية التكافؤ
cheloid, keloid, keloma	جُدرة	pandemic	جائحة	dimorphism	ثنائية الشكل
smallpox, variola, variolar	الجُدري	gypsum, plaster	جبس	first incisors	الثنايا
varioliform	جُدري الشكل	mons TA [pl. montes]	جبل	flexion, flexion	فني
mutilation	جذع	mons pubis	جبل العانة	anteflexion	فني أمامي
autotomy	جذع الذات	protoplasm	جبل	semiflexion	فني جزئي
stump	جعدة	spongoplasm	جبل إسفنجية	dorsiflexion	فني خلفي
diaphysis TA [pl. diaphyses],	جذل	archiplasm	جبل بدائية	overflexion	فني مفرط
shaft [pl. scapi]		axoplasm	جبل المحوار	flexura TA [pl. flexurae],	ثنية
table	جدول	protoplasmic	جبلي	flexure, fold, plica TA	
neo-	جديد (سابقة)	caseum	جبن	verruca, wart	ثلول
wreath, spirem	جديلة	caseous, cheesy	جبنّي	warty	ثلولي
aster	جديلة أم	tyro-	جبنّي (سابقة)	host	ثوي
diaster, amphiaster	جديلة بنت	frons TA, forehead, front	الجبّه	xeno-	ثوي (سابقة)
ablation	جذ	frontal, frontalis TA	جبهني		
lepra, leprosy	الجذام	frontonasal	جبهني أنفي		
leprotic	جذامي	frontoparietal	جبهني جداري		
lepromine	جذامين	frontotemporal	جبهني صدغي		
attraction	جذب	frontomaxillary	جبهني فكّي		
root, radix TA, radical	جذر	fronto-occipital	جبهني قذالي		
rhizo-	جذر (سابقة)	frontomalar	جبهني وجني		
senega	جذر المُستدرة	cast, splint	جَبيرة		
rhizoid	جذراني	cadaver, corpse	جثة		

ج

centripetal	جاذب
consolidant	جابر
exophthalmic	جاذظ
cyclops	جادف
leukotaxine	جاذبة البيض
gravity	جاذبية
epizootic, panepizootic	جافة

ternary, trigeminus	ثلاثي	prostatorrhea	ثر البروستاتة	drilling, perforating,	ثاقب
ter-, tri-	ثلاثي (سابقة)	pharyngorrhea	ثر بلعومي	terebrant, terebrating	
tribasic	ثلاثي الأسس	balanorrhagia	ثر الحشفة	tertigravida, grvida	ثالثة الحمل
triphasic	ثلاثي الأطوار	bronchorrhea	ثر قصبي	III	
trivalent	ثلاثي التكافؤ	chymorrhea	ثر كيموسي	tertiary, ternary	ثالثي
trigeminal, trigmini	ثلاثي القوائم	galactorrhoea, lactorrhoea	ثر اللبن	triad	ثالث
TA		ptyalorrhea	ثر لعابي	secondary	ثانوي
tricipital	ثلاثي الرؤوس	lymphorrhea	ثر اللمف	immobility, stability	ثبات
tricuspid	ثلاثي الشرف	myxorrhea	ثر مخاطي	homeothermism,	ثبات الحرارة
triphasic	ثلاثي الصفحات	proctorrhea	ثر المستقيم	homeothermy	
triploid	ثلاثي الصيغة الصبغية	spermatorrhea	ثر المنى	pachy-	يُضخ (سابقة)
trilaminar	ثلاثي الطبقات	colporrhea	ثر مهلي	pachyotia	يُخض الأذن
triglyceride	ثلاثي الغليسيريد	epiploon, omentum TA	الثرب	pachydactyly	يُخض الأصابع
triphosphate	ثلاثي الفوسفات	omental, epiploic	ثريبي	pachyacria	يُخض الأطراف
trilobate	ثلاثي الفصوص	epiplo-	ثريبي (سابقة)	pachyonychia	يُخض الأظفار
tribasic	ثلاثي القواعد	logrrhea	ثرثرة	blepharopachynsis,	يُخض الجفن
trilocular	ثلاثي المساكن	polydentia, polyodontia	ثعل	pachyblepharon	
triplet	ثلاثية	alopecia	ثعلبة	pachyderma	يُخض الجلد
trigastric	الثلاثية البطن	egophony	ثغاء	acropachyderma	يُخض جلد الأطراف
triceps	ثلاثية الرؤوس	bronchoegophony,	ثغاء قصبي	pachycephalia,	يُخض الرأس
thalassemia	ثلاسيميا	egobronchophony		pachycephaly	
coloboma [pl. colobomas,	ثلامة	sediment	ثقاله	pachycheilia	يُخض الشفاه
colobomata]		tylosis	ثفان	pachyglossia	يُخض اللسان
tertian	ثلاث	callosity, clavus [pl. clavi],	ثفن	pachymucosa	يُخض المخاطية
snow	ثلج	heloma, callus		pachygnathous	يُخض الفك
dry ice	ثلج كربوني	conjunctival tyloma	ثفن الملتحمة	dysplasia	ثدن
glacial	ثلجي	callosal, callous, callosum	ثغني	breast, mamma TA [pl.	ثدي
incisura TA [pl. incisurae],	ثلمة	culture	ثقافة	mammæ]	
incisure, notch		cultural	ثقافي	mammal, mammary	ثديي
residue	ثمالة	hole, perforation	ثقب	mammo-	ثديي (سابقة)
residual	ثمالي	lithotresis	ثقب الحصى	mammiform	ثديي الشكل
octal	ثماني	helicotrema	ثقب القوقعة	Mammalia	الثدييات
octavalent	ثمانى التكافؤ	foramen TA [pl. foramina]	ثقبه	-rhea, rrhea-	ثر (لاحقة)
binary	ثنائي	gravity	ثقل	leukorrhea	ثر أبيض
bi-, bis-	ثنائي (سابقة)	bradylalia, bradyarthria	ثقل النطق	urethrorrhea	ثر إحليلي
bibasic	ثنائي الأساس	specific gravity	ثقل نوعي	otorrhea	ثر أذني
bivalent	ثنائي التكافؤ	foraminulum	ثقبية	otopyorrhea	ثر أذني قبيحي
biundulant	ثنائي التمدوج	ter in die, t.d.s., t.i.d.	ثلاثاً باليوم	rhinorrhea	ثر أنفي

combination	توليف	sequestration	توشط، توشيط	distribution	توزيع
combination	توليفة	tattooing	توشيم	dilatation, dilation, ectasia,	توسّع
ptomaine	توماتين	pharmacography	توصيف الأدوية	ectasis, ectasy, expansion, extension	
disorientation	توهان	histography	توصيف الأنسجة		
glow (= incandescence)	توهج	epidemiography	توصيف الأوبئة	enterectasis	توسّع الأمعاء
pitting	تؤهد	conduction	توصيل	angiochalasis,	توسّع الأوعية
attenuation	توهين	conductivity	توصيلية	angiectasis, angioectasis, vasodilation	
twinship	تؤومة	localisation	توضع		
morula	تؤوتة	heterotopy,	توضع غيروي	hemangiectasis	توسّع الأوعية الدموية
archimorula	تؤتة بدائية	heterotopia, ectopia		توسّع الأوعية اللمفية	
current, stream	تيار	repositioning	توضعة	lymphangiectasis	
aftercurrent	تيار تلوي	localisation, localizing	توضيع	ureterectasis	توسّع الحالب
thiazole	تيازول	topesthesia	توضيع حسّ اللمس	mydriasis	توسّع الحدقة
ptyalose	تيالوز	malaise	توغك	pyelectasia	توسّع الحويضة
ptyalin	تيالين	permeation	توغل	arteriectasia,	توسّع الشريان
thiamine, anurin	تيامين	tophus	توفة	arteriectasis	
stiffness, rigor	تيّس	tophaceous	توفي	telangiectasia	توسّع الشعيرات
tera-	تيرا (= 10 ¹²)	expectation	توقع	bronchiectasis,	توسّع القصبات
tyrosinemia	تيروزينية	arrest, standstill	توقف	bronchodilatation, bronchidilation	
facilitation	تيسير	asystole, asystolia	توقف الانقباض		
euthanasia	تيسر الموت	sialoschisis	توقف اللعاب	bronchiolectasis	توسّع القصبات
typhoid	التيفود، التيفية	prophylaxis	توقية	caliectasis,	توسّع الكأس
typhus	التيفوس	signature	توقيع	caliectasis	
vigilance	تيقظ	tularemia	تولارمية	dacryocystectasia	توسّع كيس الدمع
thymic	تيموسي	generation	تولد	esophagectasia,	توسّع المريء
thymosin	تيموسين	zymogenesis	تولد الإنزيم	esophagectasis	
thymol	تيمول	angiogenesis	تولد الأوعية	proctectasia	توسّع المستقيم
syccosis	تينة	archebiosis	تولد بدائي	colpectasia	توسّع المهبل
labyrinth, labyrinthus TA	التيه	spontaneous	تولد عفوي	venectasia	توسّع الوريد
disoriented, unoriented	تيهان	gncration		توسّع الوعاء الصنغراوي	
labyrinthine	تيهي	cementification	تولد الجلاط	cholangiectasis	
	ث	(= cementogenesis)		angiectasis	توسّع وعائي
stable, stationary	ثابت	accouchement, midwifery,	توليد	desquamation	تؤسف
homeotherm,	ثابت الحرارة	delivery		desquamative	توشفي
homeothermal, homotherm,		calorigenesis,	توليد الحرارة	bouginage, dilation,	توسيع
homothermal, homothermic		thermogenesis		dilatation	
constant	ثابتة	ketogenesis	توليد الكيتون	colpeuryis	توسيع المهبل
		obstetric, obstetrical	توليدي	tagging, labeling	توسيم

tonus, tone, tension	تَوْتُر	fistulation, fistulization	تَوْتُوسُر	gastroscopy	تَنْظِيرُ المَعْدَةِ
pupill/tonia	تَوْتُرُ الحَدَقَةِ	hypnosis, hypnotization,	تَوْتِيم	تَنْظِيرُ المَعْدَةِ والإِنْتَاعُشِرِيِّ	
surface tension	تَوْتُرٌ سَطْحِيّ	somnolism		gastroduodenoscopy	
ophthalmotonus	تَوْتُرُ العَيْنِ	hypnotism	تَوْتِيمٌ إِسْحَاقِيّ	arthroendoscopy,	تَنْظِيرُ المَفْصِلِ
orthotonus	تَوْتُرٌ قِيَامِيّ	electronarcosis	تَوْتِيمٌ كَهْرِبَائِيّ	arthrosocopy	
vasotonia	تَوْتُرٌ وَعَاقِيّ	Dracunculus	الثَّنِينَةُ	colposcopy,	تَنْظِيرُ المَهْبَلِ
tono-	تَوْتُرِيّ (سَابِقَةٌ)	laceration	تَهْتِكُ	vaginoscopy	
tonoclonic	تَوْتُرِيّ رَمَعِيّ	crossbreeding,	تَهْجِين	salpingoscopy	تَنْظِيرُ التَّنْبُرِ
tonicity	تَوْتُرِيَّة	hybridization		regulation, organization	تَنْظِيم
electrotonus	تَوْتُرِيَّةٌ كَهْرَبِيَّةٌ	dermatolysis	تَهْدُلُ الجِلْدِ	family planning	تَنْظِيمُ الأَسَرَةِ
thymic	تَوْتِيّ	sedation	تَهْدِئَةٌ	thermoregulation	تَنْظِيمُ الحَرَارَةِ
thymo-	تَوْتِيّ (سَابِقَةٌ)	gelation, gelatification	تَهْلُمُ	autoregulation	تَنْظِيمٌ ذَاتِيّ
thymicolymphatic	تَوْتِيّ لِمَفِيّ	retching	تَهْوُوعٌ	immunoregulation	تَنْظِيمُ مَنَاعِيّ
tension	تَوْتِير	ventilation	تَهْوِيَّة	breathing, respiration	تَنْفَسُ
documentation	تَوْتِينُ	irritation	تَهْيِيجٌ	respiratory	تَنْفَسِيّ
crowning	التَّوْجَانُ	meningism	تَهْيِيجٌ سَحَاقِيّ	vesication	تَنْفُطٌ
apprehension	تَوْتِيسُ	irritative	تَهْيِيجِيّ	excucution	تَنْفِيطٌ
tropism	تَوْتِجُهُ	irritability	تَهْيِيجِيَّةٌ	executive	تَنْفِيطِيّ
geotropism	تَوْتِجُهُ جَاذِبِيّ	irritation	تَهْيِيجٌ	abreaction	تَنْفِيسُ
thermotropism	تَوْتِجُهُ حَرَارِيّ	counterirritation	تَهْيِيجُ مَضَادّ	purification	تَنْفِيقَةٌ
biotropism	تَوْتِجُهُ حَيَوِيّ	curling	التَّوَاءُ	degeneration	تَنْكُوسُ
cytotropism	تَوْتِجُهُ خَلَوِيّ	frequency	تَوَاتُرٌ	steatosis	تَنْكُوسٌ دَهْنِيّ
phototropism	تَوْتِجُهُ ضَوْئِيّ	sympathy	تَوَادّ	parodontosis	تَنْكُوسٌ دَوَاعِمِ السِّنِّ
neurotropism,	تَوْتِجُهُ عَصَبِيّ	asynclitism	تَوَارِبٌ	hyalinosis,	تَنْكُوسٌ رُجَاجِيّ
neurotrophy, neutropism		equilibrium, balance	تَوَازُنٌ	hyalinization	
trophotropism	تَوْتِجُهُ غِذَائِيّ	orthophoria	تَوَازُنٌ إِبْصَارِيّ		تَنْكُوسٌ عَظْمِيّ غَضْرَوِيّ
electrotropism	تَوْتِجُهُ كَهْرَبِيّ	parallelism	تَوَازِيّ	osteocondrosis	
chemotropism	تَوْتِجُهُ كِيمِيَائِيّ	availability	تَوَافُرٌ	elastosis	تَنْكُوسُ النِّسِيجِ المَرِنِ
barotropism	تَوْتِجُهُ لِلضَّغَطِ	compatibility, harmony	تَوَافُقٌ		تَنْكُوسٌ هِيَالِينِيّ وَعَاقِيّ
thigmotropism	تَوْتِجُهُ لَمَسِيّ	histocompatibility	تَوَافُقٌ نَسَبِيّ	angiophyalinosis	
homotropism	تَوْتِجُهُ مِثْلِيّ	reproduction	تَوَالِدٌ	wallerian	تَنْكُوسٌ وُولَرِيّ
marsupialization	تَوَخِيفٌ	parthogenesis	تَوَالِدٌ بَكَرِيّ	degeneration	
blush	تَوَرَّدٌ	parthogenesis	تَوَالِدٌ عَذْرِيّ	formication, numbness	تَنْمُلٌ
swelling, tumefaction	تَوَرُّمٌ	reproductive	تَوَالِدِيّ	lipotrophy	تَنْمِي الشَّحْمِ
tuberculoma	تَوَرُّمٌ سُلِّيّ	Metazoa [sing. metazoon]	التَّوَالِيّ	typing	تَنْمِطٌ
enchondrosis	تَوَرُّمٌ غَضْرَوِيّ	geminus, twin	تَوَآمٌ	somatotypy	تَنْمِطٌ جَسَدِيّ
uloncus	تَوَرُّمٌ اللَّتَةِ	bigeminal	تَوَآمِيّ	serotyping	تَنْمِطٌ مَصْلِيّ
distribution	تَوَزُّعٌ	thymus TA	الثَّوْتَةُ	sigh	تَنْهَدُ

pharyngoscopy	تنظير البلعوم	ultracentrifugation	تَبَاذ	autoimmunization	تمنع ذاتي
fluoroscopy	تنظير التآلق	osteophytosis	تَبَثُّ عظمي	premedication	تَمْهِدُ التَّخْدِير
fluoroscopy, radioscopy	تَنْظِيرُ تَأَلُّقِي	arthrophyte	تَبَثُّ مَفصلي	preliminary	تَمْهِدِي
pleuroscopy	تنظير الجنبه	intubation	تَنْبِيب	fluctuation, undulation	تَمَوُّج
fetoscopy	تَنْظِيرُ الحَنِين	transduction	تَنْبِيخ	financing	تَمْوِيل
laparoscopy, peritoneoscopy	تنظير جوف البطن	centrifugation	تَنْبِيد	mimicry	تَمْويه
pupilloscopy	تنظير الحدقة	ultracentrifugation	تَنْبِيدُ فَائِق	coenzyme	تَمِيمُ الإنزيم
laryngoscopy	تنظير الحنجرة	transduction	تَنْبِيغ	cofactor	تَمِيمُ العامل
endoscopy	تنظير داخلي	stimulation	تَنْبِيه	coccarboxylase	تَمِيمُ الكربوكسيلاز
hysteroscopy	تَنْظِيرُ الرَّحِم	electrostimulation	تَنْبِيهٌ كَهْرَبِي	discrimination	تَمْيِيز
tracheoscopy	تنظير الرغامى	capitonnage	تَنْجِيد	coordination	تَنَاسُق
tracheobronchoscopy	تنظير الرغامى والقصبات	chalcosis	تَنْحُس	genital	تَنَاسُلِي
gonioscopy	تَنْظِيرُ الزَّاوِيَة	peridontoclasia	تَنْخَرُ دَوَاعِمِ السِّنِّ	genitourinary	تَنَاسُلِيٌّ بَوْلِي
amnioscopy	تنظير السلى	epulosis, cicatrization	تَنْدَب	genitifemoral	تَنَاسُلِيٌّ فَخْذِي
sigmoidoscopy	تنظير السيني	ulegyria	تَنْدَبُ التَّلَافِيف	interlocking	تَنَاشُبُ التَّوَامِين
تنظير السيني والمستقيم		flocculation	تَنْدَف	dissonance	تَنَاشُر
proctosigmoidoscopy		tyndallization	تَنْدَلَة	osmosis	تَنَاضُح
retinoscopy, skiascopy	تنظير الشبكية	erythroplasia	التَنْشُجُ الأحمر	osmo-	تناضح (سابقة)
anoscopy	تَنْظِيرُ الشَّرْج	replication	تَنْشُخ	endosmosis	تناضح داخلي
radioscopy, screening	تنظير شعاعي	coordination	تَنْسِيق		تناضح كهربائي داخلي
peritoneoscopy	تنظير الصفاق	cloning	تَنْسِيل	electroendosmosis	
spectroscopy	تنظير الطيف	vigor	تَنْشُط	osmotic	تناضحي
ophthalmoscopy	تنظير العين	neogenesis, neoplasm	تَنْشُو	epitaxy	تَنَاضِد (في عظام الجنين)
funduscopy	تنظير قاع العين	activation, reactivation	تَنْشِيط	symmetry	تَنَاطُر
bronchoscopy	تنظير القصبات	setup	تَنْضِيد	bilateralism	تَنَاطُرُ الجَانِبَيْن
colonoscopy	تنظير القولون	spermiation	تَنْطُف	incompatibility	تَنَافُر
nephroscopy	تَنْظِيرُ الكَلْبَة	scaling	تَنْطِيفُ الأسنان	histoincompatibility	تَنَافُرٌ نَسِيجِي
تنظير كهربائية القلب		-scopy	تنظير (لاحقة)	competition	تَنَافُس
electrocardioscopy		duodenoscopy	تَنْظِيرُ الإِثْناعَشْرِي	diminution	تَنَاقُص
cystoscopy	تنظير المثانة	urethroscopy	تنظير الإحليل	ambivalence	التَّنَاقُصُ الوجداني
aerocystoscopy	تنظير المثانة الهوائي	otoscopy	تنظير الأذن	paradoxical	تَنَاقُضِي
esophagoscopy	تنظير المريء	odontoscopy	تَنْظِيرُ الأسنان	antipathy	تَنَافَر
rectoscopy, proctoscopy	تنظير المستقيم	rhinoscopy	تنظير الأنف	alternans, alternating, alternation	تَنَاقُوب
		dioptricscopy	تَنْظِيرُ انكِسَافِيَّةِ العَيْن	digenesis, alternation of generation, xenogenesis	تَنَاقُوبُ الأَجْيَال
		angioscopy	تنظير الأوعية		تَنَاقُوبُ سُرْعَةِ وَبُطْءِ القَلْب
		abdominoscopy, laparoscopy	تَنْظِيرُ البَطْن	bradychardia	
		ventriculoscopy	تنظير البطينات		

extension	تَمْدِيد	malacia	تَلْيُنُ الأَعْصَابِ	gyri	تَلَايِف
counterextension	تَمْدِيدُ مَضَادِّ	neuromalacia	تَلْيُنُ الحَنَاجِرَةِ	adaptation	تَلَاوُظٌ
over extension	تَمْدِيدٌ مُفْرِطٌ	laryngomalacia	تَلْيُنُ الدِّمَاغِ	cupping, cup	تَلْجُفٌ
tamarind	تَمْرٌ هِنْدِيٌّ	encephalomalacia	تَلْيُنُ الرِّغَامِي	carnification	تَلْخَمٌ
jactitation	تَمْرُغٌ	tracheomalacia	تَلْيُنُ الشَّرَائِبِ	recapitulation	تَلْخِصٌ
inunction, unction	تَمْرِيخٌ	retinomalacia	تَلْيُنُ شَغَافِ وَعَضَلَةِ الْقَلْبِ	colpopoiesis	تَلْدِيمُ السَّهِيلِ
nursing	تَمْرِيزٌ	arteriomalacia	تَلْيُنُ شَغَافِ وَعَضَلَةِ الْقَلْبِ	alleviation	تَلْطِيفٌ
exercise	تَمْرِينٌ [ج: تَمَارِينٌ]	endomyocardial fibrosis	تَلْيُنُ شَغَافِ وَعَضَلَةِ الْقَلْبِ	articulation	تَلْفُظٌ
rhexis, rupture	تَمْرُقٌ	scleromalacia	تَلْيُنُ الشَّرَائِبِ	articulatory, phonetic	تَلْفُظِيٌّ
ureterolysis	تَمْرُقُ الحَالِبِ	onhychomalacia	تَلْيُنُ الظُّفْرِ	convolution, gyre, gyrus TA	تَلْفِيفٌ
	تَمْرُقُ الْكَرَيَاتِ الْخُمْرِ	osteomalacia,	تَلْيُنُ الْعِظَامِ	[pl. gyri]	
erythrocytorrhexis		osteomalacosis		convolutional	تَلْفِيفِيٌّ
ovariorrhesis	تَمْرُقُ الْمَبِيضِ	ophthalmomalacia	تَلْيُنُ الْعَيْنِ	vaccinization	تَلْقَاحٌ
microrupture	تَمْرُقٌ مِجْهَرِيٌّ	chondromalacia	تَلْيُنُ الْغَضْرُوفِ	automatic, spontaneous	تَلْقَائِيٌّ
gastrorrhesis	تَمْرُقُ الْمَعْدَةِ	trasomalacia	تَلْيُنُ غَضْرُوفِ الْجَفَنِ	automaticity, automation,	التَّلْقَائِيَّةُ
colporrhesis	تَمْرُقُ الْمَهْلِ	spondylomalacia	تَلْيُنُ الْفَقَارِ	automatism	
tubulorrhesis	تَمْرُقُ التَّيْبِيَّاتِ	craniomalacia	تَلْيُنُ الْقَحْفِ	inoculation, vaccination	تَلْقِيحٌ
elastorrhesis	تَمْرُقُ النَّسِيجِ الْمَرْنِ	keratomalacia	تَلْيُنُ الْقَرْنِيَّةِ	autoinoculation,	تَلْقِيحٌ ذَاتِيٌّ
phleborrhesis	تَمْرُقُ الْوَرِيدِ	iridomalacia	تَلْيُنُ الْقَرْنِيَّةِ	autovaccination	
denaturation	تَمْسُخٌ	bronchomalacia	تَلْيُنُ الْقَصَبَاتِ	serovaccination	تَلْقِيحٌ مَصْلِيٌّ
tenacity	تَمْسِكٌ	myelomalacia	تَلْيُنُ النُّخَاعِ	vaccinal	تَلْقِيحِيٌّ
combing, hersage	تَمْسِيطٌ	dissimulation, simulation,	تَمَارُضٌ	feedback, retrocontrol	تَلْقِيْمٌ رَاجِعٌ
peristalsis, vermiculation	التَّمْعُجُ	malingering		lag	تَلَكُّوْ
antiperistalsis	التَّمْعُجُ الْمَعَاكِسُ	contact	تَمَاسٌ	furrow, groove, streak, sulcus	تَلَمٌ
peristaltic	تَمْعُجِيٌّ	cohesion	تَمَاسِكٌ	TA [pl. sulci]	
mineralization	تَمْعُدُنٌ	absorbance, absorbency	تَمَاصٌ	contamination, pollinosis,	تَلَوُّثٌ
articulation	تَمْفُصُلٌ	differentiation	تَمَازٍ	pollution	
pseudarthrosis	تَمْفُصُلٌ كَاذِبٌ	differential	تَمَازِيْزِيٌّ	stain	تَلَوْنٌ
cementosis	تَمْلُطٌ	methylation	تَمَنِيْلٌ	metachromasia	تَلَوْنٌ مُتَبَدِّلٌ
restlessness	تَمَلُّمٌ	assimilation	تَمَثُّلٌ	coloration, staining	تَلَوِينٌ
restless legs	تَمَلْمُلُ الرِّجْلَيْنِ	norma	تَمَثِّلَةٌ	overstain	تَلَوِينٌ مُفْرِطٌ
melanosis	تَمَلُّنٌ	encapsulation	تَمَحْفُظٌ	coaptation	تَلْغِيْمٌ
melanoderma	تَمَلُّنُ الْجِلْدِ		تَمَحْرُطُ الْعَيْنِ (= عَيْنَةُ قَرْنِيَّة)	cirrhosis, fibrosis	تَلْيَفٌ
melanonychia	تَمَلُّنُ الظُّفْرِ	conophthalmus (= staphyloma		تَلْيَفُ شَغَافِ وَعَضَلَةِ الْقَلْبِ	
cementation	تَمَلِيطٌ	corneae)		endomyofibrosis	
sickling	تَمَنْجِلٌ	keratoconus	تَمَحْرُطُ الْقَرْنِيَّةِ	osteofibrosis	تَلْيَفُ الْعَظْمِ
insemination, semination	تَمْنِيَّةٌ	distension, distention	تَمَدُّدٌ	sulculus [pl. sulculi]	تَلْيَمٌ
immunization	تَمْنِيعٌ			ramolissemant, softening,	تَلْيُنٌ

chondrogenesis	تكوُّنُ الغضروف	prediction	تكهَّن	spermioteleosis	تكامُلُ الطُّفلة
glucogenesis	تكوُّنُ الغلوكوز	polymerization	تكوثر	hepatization	تكدُّب
glycogenesis	تكوُّنُ الغليكوجين	genesis	تكوُّن	magnification	تكبير
ontogenesis	تكوُّنُ الفرد	-poiesis	تكوُّن (لاحقة)	tick-tack	تكتكة
leukopoiesis	تكوُّنُ الكرياتِ البيض	organogenesis	تكوُّنُ الأعضاء	caking	تكتُّل
	تكوُّنُ الكرياتِ الحمر	fibrogenesis	تكوُّنُ الألياف	gliomatosis	تكتُّرُ الدُّبُق
erythrocytogenesis		angiopoiesis,	تكوُّنُ الأوعية	leukosis	تكتُّرُ نسيجِ البيض
nephrogenesis	تكوُّنُ الكلْيَة	vascularization		condensation	تكتيف
lymphogenesis	تكوُّنُ اللَّف	oogenesis, ovogenesis	تكوُّنُ البيضة	sludging of blood	تكتُّرُ الدَّم
lymphocytopoiesis	تكوُّنُ اللَّمفاوَيَات	ovogenesis		aggregation, agmination	تكدُّس
fibrillogenesis	تكوُّنُ لُيْفِي	morulation	تكوُّنُ التَّوينة	bruising	تكدُّم
granulopoiesis	تكوُّنُ المحبَّبات	calculogenesis,	تكوُّنُ الحصى	frequency	تكرار
granulocytopoiesis		lithogenesis		recidivisme	تكرارُ الجريمة
embryogenesis	تكوُّنُ المِضغة	erythropoiesis	تكوُّنُ الحمر	cataphasia	تكراريَّةُ اللَّفْظ
gastrulation	تكوُّنُ المعدة	thrombogenesis	تكوُّنُ الخثرات	replication	تكرُّر
تكوُّنُ المَعِيْدَةِ الخَارِجِي (عند		cytogenesis	تكوُّنُ الخلايا	multiparity,	تكرُّرُ الولادات
extrogastrulation	الجنين)	fibrocytogenesis	تكوُّنُ الخلايا اللَّيْفِيَّة	pluripanty	
melanogenesis	تكوُّنُ الملائين		تكوُّنُ الخلايا النَّطْقِيَّة	tetanism	تكرّاز
amelogenesis	تكوُّنُ الميناِ الناقص	spermatocytogenesis		tetania, tetany, tetanus	تكرُّز
imperfecta		hemapoiesis,	تكوُّنُ الدَّم	eczematization	تكرُّم
spermiogenesis	تكوُّنُ النُّطاف	hematogenesis, hematopoiesis,		tetanization	تكريز
	تكوُّنُ النِّوَاءات	hemopoiesis		grimace	تكشيرة
megakaryocytopoiesis		autogenesis	تكوُّنُ ذاتي	sardonic, risus	تكشيرةٌ سَرْدُونِيَّة
monopoiesis	تكوُّنُ الوَحِيدَات	glycogenesis	تكوُّنُ السُّكَّر	sardonicus	
neoplasia, oncogenesis	تكوُّنُ الورم	odontogenesis	تكوُّنُ السِّن	calcification	تكلُّس
genesis	تكوين	lipogenesis,	تكوُّنُ الشَّحْم	sophistication	تكلُّف
encystment, sacculation	تكتُّيس	adipogenesis		cost	تكلِّفة
cyst(o)-	تكتُّيس (سابقة)	piliation	تكوُّنُ الشَّعر	heterophemia	تكلُّمٌ مُغايرٌ للمَقْصود
accommodation	تكتِّيف	biligenesis,	تكوُّنُ الصَّفراء	agitophasia	تكلُّمٌ مهوول
conditioning	تكتيف	cholepoiesis		somniloquence,	تكلُّمٌ نومي
coossification	تلاحمٌ عظمي	thrombocytopoiesis,	تكوُّنُ الصُّفِيْحَات	somniloquism	
conglutination	تلازُب	thrombopoiesis		calcination	تكلّيس
coalescence	تلازق	dentinification,	تكوُّنُ العاج	fomentation, pack	تكميد
clumping	تلازُن	dentinogenesis		supplemental	تكميلي
thalassemia	تلاسيمِيَّة	atherogenesis	تكوُّنُ العَصِيْدَة	technology	تكنولوجيا
decay,	تلاشي، تلاشي	osteogenesis	تكوُّنُ العظم	cavitation, excavation	تكهُف
disintegration			تكوُّنُ العظمِ الناقص	syringobulbia	تكهُفُ البصلة
capotement	تلاطس	osteopsathyrosis		syringomyelia	تكهُفُ النُّخاع

osteotomoclasia, osteotomoclasia	تقويم العظم بالكسر	division, partition	تقسيم	autoactivation	تفعيل ذاتي
pleoptics	تقويم الغمش	exfoliation, desquamation	تَقَشّر	neostomy	تغير
orthognathia	تقويم الفك	exfoliative	تَقَشّري	introspection	تفكير ذاتي
orthophony	تقويم النطق	decortication	تَقْشِير	decomposition,	تَفْكَك
cardioversion	تقويم نظم القلب	screening	تَقْصّ	disaggregation	
hyperemesis	تقياء	onychoclasia	تَقْصِفُ الأظفار	bland, tasteless	تفه
maturatiom suppuration,	تَقْيَح	trichoclasia,	تَقْصِفُ الشعر	convergence	تَقَارُب
pyogenesis		trichorrhexis		coupling	تَقَارُن
pyosalpinx	تَقْيَحُ البوق	segmentation	تَقْطُع	partition	تقاسم
pyopericardium	تَقْيَحُ التأمور	lumbarization	تَقْطُن	polarity	تقاطب
pyoderma,	تَقْيَحُ الجلد	distillation	تَقْطِير	dribbling	تَقَاطُر
pyodermatitis, pyodermatosis,		sectio TA	تَقْطِيعَة	crossway, intersectio TA,	تقاطع
pyoderma, pyodermatitis		stypage	تَقْطِيل	intersection	
pyemia	تَقْيَحُ الدّم	basophilism	تَقْعُد	intersectiones TA	تقاطعات
pyorrhea	تَقْيَحُ دَوَائِمِ السّن	concavity	تَقْعُر	sectiones TA	تقاطيع
pyothorax	تَقْيَحُ الصدر	koilonychia	تَقْعُرُ الأظافر	technology	تقانة
pyoperitoneum	تَقْيَحُ الصفاق	concavity	تَقْعِير	exchange	تقايض
bronchoblenorrhoea	تَقْيَحُ قصبي	contracture	تَقْفَع	miosis, meiosis	تَقْبُضُ الحَدَقَة
pyorrhea	تَقْيَحُ اللثة	contraction	تَقْلُص	advancement, progression	تَقْدَم
arthropypsis	تَقْيَحُ المفصل	lability, wandering	تَقْلُق	sacrolithesis	تَقْدَمُ العجز
technologist	تقني	alkalinization, alkalization	تَقْلِيَة	antegrade, anterograde	تَقْدِمي
fluid restriction	تَقْيِيدُ السوائل	technical, technician	تَقْنِي	assessment, estimation	تَقْدِير
standardization	تَقْيِيس	operative surgery	تَقْنِيَة الجراحة	dosage	تَقْدِيرُ الجرعات
assessment, appraisal,	تَقْيِيم	retrogression	تَقَهْقر	quantification	تَقْدِيرُ كَمِّي
evaluation		impetiginization	تَقْوِي	advancement, avancement	تقديم
proliferation	تكاثر	arcuation	تَقْوُس	keratosis	تَقْران
oviparous	تكاثر بالبيض	coacervation	تَقْوَصر	acrokeratosis	تقران الأطراف
sporogony	تكاثر تبوغي		تَقْوُضُ دوائِمِ السّن	angiokeratoma,	تقران وعائي
schizogony	تكاثر تقسّمي	periodontoclasia		angiokeratosis	
proliferative	تكاثري	catabolism	تَقْوِيض	helcosis, ulceration	تَقْرَح
lymphoproliferative	تكاثري لمنفي	catabolic	تَقْوِضي	ulocace	تَقْرَحُ اللثة
immunoproliferative	تكاثري مناعي	rectification	تقويم	ulcerative	تَقْرَحِي
condensation	تكاثف	ortho-	تقويم (سابقة)	cornification, hornification,	تقرن
equivalence, equivalency,	تكافؤ	orthodactylous,	تقويم الأسنان	keratinization	
valence, valency		orthodontics		keratoderma,	تقرن الجلد
electrovalence	تكافؤ كهربائي	orthoptics	تقويم البصر	keratoderma	
integration	تكامل	orthopraxy	تقويم التشوّه	approximation, adduction	تقريب
		orthopedics	تقويم العظام	hardening	تقسية

osteomiosis	تَفَتُّتُ العَظْمِ	telodendron,	تَفَضُّنٌ اُنْتِهَائِي	craniostosis,	تَعَظُّمُ التَّدَارِيضِ الْبَاكِرِ
chromatinorrhexis	تَفَتُّتُ الكُرُمَاتِينَ	telodendron		cranosynostosis	
erythroclasis	تَفَتُّتُ الْكُرَيَاتِ الْحُمْرِ	cytodendrite	تَفَضُّنٌ خَلَوِي	osteodermia	تَعَظُّمُ الْجِلْدِ
mitosis [pl. mitoses]	تَفَتُّلٌ	cartilagification,	تَغَضْرَفٌ	enostosis	تَعَظُّمٌ دَاخِلِي
endomitosis	تَفَتُّلٌ دَاخِلِي	chondrosis		periostosis	تَعَظُّمٌ سَمْحَاقِي
mitotic	تَفَتُّلِي	corrugation	تَفَضُّنٌ	tenostosis	تَعَظُّمُ الْوَرْدِ
comminution	تَفَتُّتٌ	narcolepsy	تَغْفِيْقٌ	dusting	تَغْفِيرٌ
litholapaxy,	تَفَتُّتُ الْحَصَاةِ	sympatheticotonia,	تَغْلُبُ الْوُدِّي	nodosity	تَغْمَدٌ
lithotripsy, lithotrity		sympathicotonia		sterilization	تَغْقِيمٌ
	تَفَتُّتُ الْحَصَاةِ الْكَهْرَبِي	pyknosis	تَغْلُظٌ	boxing	تَعْلِبٌ
electrolithotrity		pyknotic	تَغْلُظِي	abeyance,	تَعْلِيْقٌ (عَمَلٌ أَوْ وُظِيْفَةٌ)
	تَفَتُّتُ الْحَصَاةِ الصُّفْرَاوِيَّةِ	investment	تَغْلِيفٌ	comment, suspension	
cholelithotripsy, cholelithotrity		cacation, defecation	تَغَوُّطٌ	education	تَعْلِيمٌ
basiotripsy	تَفَتُّتُ الرَّأْسِ	melena	تَغَوُّطٌ أَسْوَدٌ	generalization	تَعْمُمٌ
cranioclasia	تَفَتُّتُ الْقَفْحِ	paraphonia	تَغْيَرُ الصَّوْتِ	longevity	تَعْمِيرٌ
vacuolation	تَفْجٌ (تَفْجِي)	clouding	تَغْيِمٌ	generalization	تَعْمِيمٌ
carbonization,	تَغْلِمٌ، تَغْلِيمٌ	blurred vision	تَغْيِمُ الرُّؤْيَا	fatigability	تَعْوِيَّةٌ
charring		transposition	تَغْيِيرُ الْوَضْعِ	habituation	تَعَوُّدٌ
scanning	تَغْرُسٌ	dissociation	تَغَارُقٌ	handicap	تَعَوُّقٌ
crenation	تَغْرُسٌ	reaction	تَغَاْعَلٌ	compensation	تَعْوِيْضٌ
ramification	تَغْرُعٌ	photoreaction	تَغَاْعَلٌ ضَرْبِي	rehydration	تَغْرِيفُ السَّوَالِ
releief	تَغْرِيجٌ	pseudoreaction	تَغَاْعَلٌ كَاذِبٌ	retardation	تَعْوِيْقٌ
scan, scintiscan	تَغْرِيسَةٌ	ptyaloreaction	تَغَاْعَلٌ لُعَابِي	calibration, standardization,	تَغْيِيرٌ
photoscan	تَغْرِيسَةٌ ضَوْئِيَّةٌ	seroreaction	تَغَاْعَلٌ مَصْلِي	normalization	
scintiscan,	تَغْرِيسَةٌ وَمُضَائِيَّةٌ	reactivity	تَغَاْعِلِيَّةٌ	determination	تَغْيِينٌ
scintigram		immunoreactivity	تَغَاْعِلِيَّةٌ مَنَاعِيَّةٌ	grouping	تَغْيِينُ الرُّمَرَةِ
evacuation, discharge	تَغْرِيفٌ	anastomosis	تَغَاْعُرٌ	identification	تَغْيِينُ الْهَوِيَّةِ
discharge	تَغْرِيفٌ	anastomotic	تَغَاْعُرِي	heterogeneity	تَغَاَيْرٌ
afterdischarge	تَغْرِيفٌ تَلَوِي	variance	تَغَاَوْتُ	heterozygosity	تَغَاَيُرُ الرِّجُوحَاتِ
differentiation	تَغْرِيفٌ	aniso-	تَغَاَوْتُ (سَابِقَةٌ)	heterogeneity,	تَغَاَيِرِيَّةٌ
differential	تَغْرِيفِي	anisometropia	تَغَاَوْتُ الْاِنْكَسَارِ	heterogenicity	
dehiscence	تَغْرُرٌ	anisochromia	تَغَاَوْتُ الْقَلْوَنِ	pneumoconiosis	تَغْيَرُ الرُّةِ
putrefaction	تَغْسُخٌ	anisomastia	تَغَاَوْتُ الثَّدْيَيْنِ	nutrition	تَغَاُ
urinalysis	التَّغْسِرَةُ	anisocoria	تَغَاَوْتُ الْحَدَقَتَيْنِ	nutritional	تَغَاوِي
lobation, lobulization	تَغْضُضٌ	anisocytosis	تَغَاَوْتُ الْكُرَيَاتِ	neurotrophic	تَغَاوِي عَصْبِي
argyria, argyrosis	تَغْضُضٌ	anisocytosis	تَغَاَوْتُ الْكُرَيَاتِ الْحُمْرِ	nutrition, alimentation	تَغَاَذِيَّةٌ
preferential	تَغْضِيلِي	anisokaryosis	تَغَاَوْتُ النُّوَى	neurotrophы	تَغَاَذِيَّةٌ عَصْبِيَّةٌ
activation	تَغْضِيلٌ	disintegration	تَفَتُّتٌ	dendrite, dendron	تَغَضُّنٌ

polyploidy	تَعْدُّ الصَّيْغِ الصَّبْغِيَّةِ	assurance	تَطْمِين	ureterostenosis	تَضْيِيقُ الحَالِبِ
modification	تَعْدِيل	antiseptis, asepsis,	تَطْهِير	myosis	تَضْيِيقُ الحَدَقَةِ
apraxia	تَعَذُّرُ الأَدَاءِ	disinfection		laryngostenosis	تَضْيِيقُ الحَنَجرَةِ
achalasia	تَعَذُّرُ الأَرْتِخَاءِ	evolution	تَطَوُّر	tracheostenosis	تَضْيِيقُ الرِّغَامِي
acalculia	تَعَذُّرُ الحِسَابِ	development	تَطْوِير	thoracostenosis	تَضْيِيقُ الصَّدْرِ
alexia	تَعَذُّرُ القِرَاءَةِ	cerclage, tiring	تَطْوِيق	craniosostenosis	تَضْيِيقُ الفَحْفِ
agraphia	تَعَذُّرُ الكِتَابَةِ	elongation	تَطْوِيل	bronchostenosis,	تَضْيِيقُ قَصَبِي
alalia, anandia	تَعَذُّرُ الكلامِ	manifestation	تَظَاهِرَة	bronchoconstriction	
abasia	تَعَذُّرُ المَشْيِ	shadow-casting	تَظْلِيل	phimosis	تَضْيِيقُ القَلْفَةِ
ananastasia, astasia	تَعَذُّرُ الوُقُوفِ	epithelialization,	تَظْهَرُنْ	esophagostenosis	تَضْيِيقُ المَرِيءِ
hyperhidrosis, hyperidrosis	تَعَرَّاق	epithelization		proctostenosis	تَضْيِيقُ المَسْتَقِيمِ
hemihidrosis	تَعَرَّاقٌ شِقِّي	development	تَظْهِير	gastrostenosis	تَضْيِيقُ المَعْدَةِ
exposure	تَعَرُّض	crossing over	تَعَابِر	colpostenosis	تَضْيِيقُ المِهْلِ
identification	تَعْرِف	neutrality	تَعَادَل	phlebostenosis	تَضْيِيقُ الوريدِ
hidrosis, sudation, sweating,	تَعَرُّق	contractual	تَعَاوِدِي	angiostenosis	تَضْيِيقُ وعَائِي
perspiration		cooperation	تَعَاوُن	constrictive	تَضْيِيقِي
sudoresis, diaphoresis	تَعَرُّقٌ غَزِير	cooperative	تَعَاوُنِي	constriction	تَضْيِيق
arabization	تَعَرِيب	symbiosis	تَعَايش	moulding	تَطَابِق (توليد)
definition	تَعْرِيف	probiosis	تَعَايشٌ تَكَافُلِي	commensalism	تَطَاعُم
reinforcement	تَعْزِيز	fatigue	تَعَب	transmutation	تَطَاوُر
radiopotential	تَعْزِيزُ الأشْعةِ	expressivity	تَعَبْر (في الوراثة)	dolichocephaly	تَطَاوُلُ الرَّأْسِ
immunoenhancement	تَعْزِيزُ مَنَاعِي	recruitment	تَعْبِثَة	dolichocolon	تَطَاوُلُ القَوْلُونِ
abuse	تَعْسُف	expression	تَعْبِير	volatilization	تَطَايَر
randomization	تَعَشُّيَّة	opacification	تَعْتِيم	stratification	تَطْبِيق
nidation	تَعَشِيش	acropachy, clubbed-	تَعَجُّرُ الأصَابِعِ	tympanites, tympany	تَطْبِيل
nidation	تَعَشِيشُ البَيْضَةِ	finger, clubbing		meteorism, flatulance	تَطْبِيلُ البَطْنِ
atherogenesis	تَعَصُّد	sacralization	تَعَجُّز	gastrotyimpanitis	تَطْبِيلُ مَعِدَتِي
blepharotheroma	تَعَصُّدٌ جَفْنِي	acceleration	تَعَجِيل	medicine	تَطْبِيب
innervation	تَعَصِيب	census	تَعْدَاد		تَطْبِيبٌ بُعَادِي، تَطْبِيبٌ عَنْ بُعْدٍ
organization	تَعَضُّ	cytometry	تَعْدَادُ الكَرَيَاتِ	telemedicine	
organization	تَعَضِّيَّة	pleomastia,	تَعْدُّ الأَنْدَاءِ	normalization	تَطْبِيع
anergy	تَعَطُّل	polymastia		application	تَطْبِيق
maceration	تَعَطُّن	pleomorphism	تَعْدُّ الأشْكَالِ	applied, practical	تَطْبِيقِي
deactivation, inactivation	تَعَطِيل	polychromasia,	تَعْدُّ الاصْطِبَاغِ	grafting	تَطْمِيع
thermoinactivation	تَعَطِيلٌ حَرَارِي	polychromatophilia		autografting	تَطْمِيعٌ ذَاتِي
maceration	تَعَطِين	polycoria	تَعْدُّ الحَدَقَاتِ	homeotransplantation	تَطْمِيعٌ مِثْلِي
ossification, osteosis	تَعْظُم	polymenorrhea	تَعْدُّ الحَيْضِ	parasitism	تَطْفُل
osteodesmosis	تَعْظُمُ الأَوْتَارِ	multicellularity	تَعْدُّ الخَلَايَا	hyperparasitism	تَطْفُلٌ عَلَى الطَّفِيلِي

radioimmunoimaging	تصوير القلب والأوعية	goniophotography	تصوير الزاوية
التصوير المناعي الوضائعي الشعاعي	angiocardiology	retinography	تصوير الشبكية
radioimmunoscintigraphy	تصوير القلب والأوعية السينمائي		تصوير الشبكية الملون
vaginography	cineangiocardiology	chromoretinography	
تصوير المهبل	تصوير قناة الصفراء	arteriography	تصوير الشرايين
myelography	choledochography	encephalo-	تصوير شرايين الدماغ
تصوير النخاع	تصوير الكبد والطحال	arteriography	
phlebography,	hepatolienography	radiography,	تصوير شعاعي
venography	renography	roentgenography	
تصوير الوريد الأجوف	تصوير الكلية		تصوير شعاعي بعادي
venacavography	تصوير الكلية المقطعي	teleradiography	
portography,	nephrotomography		تصوير شعاعي جاف
portovenography	تصوير الكلية والحويضة	xeroradiography	
scintigraphy	nephropyelography		تصوير شعاعي سينمائي
تصوير ومضائعي	sialography,	bioroentgenography, cineradio-	
تصوير ومضائعي مناعي	ptyalography	graphy, radiocinematography	
immunoscintigraphy	lymphography		تصوير شعاعي شامل
elutiation	cystography	pantoradiography	
antagonism, antergia,	تصوير المثانة الشعاعي		تصوير شعاعي صغري
antergy	cystoradiography	microradiography	
duplication	تصوير المثانة الهوائي		تصوير شعاعي غازي
diminution	aerocystography	pneumoradiography	
abiotrophy	تصوير المثانة والحويضة		تصوير شعاعي مجسم
splenomegaly	cystopyelography	stereoskiagraphy	
adenopathy	تصوير مجاورات الجافية		تصوير شعاعي ميكروبي
adenopathy	peridurography	microradiography	
cardiomegalia,	microphotography,	peritoneography	تصوير صفائي
cardiomegaly	photomicroscopy, photomicro-	photography	تصوير ضوئي
megacolon	graphy	organography	تصوير العضو
amplification	clivography	pneumography	تصوير غازي
dressings	cholecystography	adenography	تصوير الغدة
transillumination	esophagography	photography	تصوير فوتوغرافي
multiparity	placentography	craniography	تصوير القحف
arctation, coarctation,	arthrography	diskigraphy	تصوير القرص
constriction, stenosis, stricture	تصوير المفصل		تصوير القصبات الملون
steno-	تصوير المفصل الغازي	bronchography	
urethrostenosis	arthropneumography, pneumar-		تصوير القلب اللاسلكي
typhlosthenosis	thrography	radiocardiography	
enterostenosis	tomography		
vasoconstriction	تصوير مقطعي		
pharyngostenosis	التصوير المناعي الشعاعي		

angiography, تصوير الأوعية	tympanosclerosis تصلب الطبلة	opisthogenia تشوّه الفكّ
vasography تصوير الأوعية الدقيقة	scleronychia تصلب الظفر	تشوّه الأعضاء التناسليّة للأنثى
microangiography تصوير الأوعية السّينمائيّ	phacosclerosis تصلب العدسة	infibulation تشيخ
cineangiography تصوير أوعية الشّبكيّة	neurosclerosis تصلب عصبيّ	ageing, aging, senescence تشيخ
angioretinography تصوير الأوعية الصّفراويّة	atherosclerosis تصلب عصيديّ	antibiosis تصادّ
cholangiography تصوير الأوعية اللمفيّة	myosclerosis تصلب عضليّ	fortuitous تصادفيّ
lymphangiography تصوير باطن المعدة	osteosclerosis تصلب العظم	collision تصادم
photogastroscopy تصوير البروستاتة	adenosclerosis تصلب غدّيّ	carrefour, decussatio TA تصالب
prostatography تصوير البطينات	glomerulosclerosis تصلب الكبيبات	[pl: decussationes], decussation
ventriculography تصوير البطينات الغازي	تصلب الكلوة، تصلب الكلّيّة	semidecussation تصالب نصفيّ
pneumoveniculography تصوير البوق	nephrosclerosis تصلب مخّيّ	chiasm, chiasma TA [pl. تصالّبة
salpingography تصوير تفرّسيّ	cerebrosclerosis تصلب مخّيّ	chiasmata]
scanography التّصوير التّموّجيّ الشعاعيّ	linitis plastica تصلب المعدة	chiasmal, chiasmic تصالبيّ
radiokymography تصوير الثّديّ الشعاعيّ	arthrosclerosis تصلب المفصل	isomerism تصاوغ
mammography تصوير الجهاز البوليّ	myelosclerosis تصلب النّخاع	isomeric تصاوغيّ
urography تصوير الجيوب	phlebosclerosis, تصلب وريديّ	digitationes [sing. digitatio] تصبّعات
sinography تصوير الحالب	venosclerosis تصلب وعائيّ	pigmentation تصبغ
ureterography تصوير الحالب والحويضة	angiosclerosis تصلب وعائيّ	saponification تصبّن
ureteropyelography تصوير الحويصلات المثويّة	sclerotic تصلبيّ	sanitation تصحاح
vesiculography تصوير الحويضة	arteiosclerotic تصلبيّ شريانيّ	hygiene تصحّح
pyelography تصوير الدّماغ	arteriolosclerotic تصلبيّ شُرنيّ	hygienique تصحّحيّ
encephalography تصوير الدّماغ الغازيّ	osteosclerotic تصلبيّ عظميّ	saucerization تصحن
pneumoencephalography تصوير الدّماغ الغازيّ	consolidation تصلّد	correction تصحيح
varicography تصوير الدّواليّ	varicosclerosis تصلب الدّواليّ	optometry تصحّيج البصر
uterography تصوير الرّحم	phlebosclerosis تصلب الوريد	overcorrection تصحّيج مفرط
uterotubography, uterosalpingo- تصوير الرّحم والبوق	repair تصلح	saucerization تصحين
graphy تصوير الرّحم والبوق	design تصميم	osteopetrosis تصخّر العظم
	mannerism تصنع	sublimation تصعيد
	classification, taxonomy تصنيف	minimize, minimum تصغير
	phonation تصويت	clearance تصفيّة
	phonatory تصويّتيّ	plating تصفيح
	aortography تصوير الأبهر	sclerosis تصلب
	تصوير الإشعاع الذاتيّ	sclo- تصلب (سابقة)
	autoradiography, radioautography تصوير الأقيّة الصّفراويّة	otosclerosis تصلب الأذن
	cholangiography تصوير الأقيّة اللّعابيّة	sclerodactylia تصلب الأصابع
	ptyalography تصوير الأقيّة اللّعابيّة	scleroderma تصلب الجلد
	aneurysmography تصوير أمّ الدّم	arteriosclerosis تصلب الشرايين
		arteriolosclerosis تصلب شُرنيّ

formation	تشكيل	saturation	تَشْبَع	hydrargyrosis	التَّسْمُ بِالزَّئِبِقِ
cirrhosis	تَشْمَع	reticulation	تشبُّك	salicylism	تَسْمٌ بالسَّالِيسَلات
cirrhotic	تَشْمَعِي	simulation	تَشَبُّه	vanadiumism	تَسْمٌ بالفاناديوم
waxing	تَشْمِيع	aeration	تَشْيِيعٌ بِالْغَازِ	argyrim	تَسْمٌ بِالْفِضَّةِ
spasm	تَشْنُج	scatter, scattering	تَشْتُّ	fluorosis	تَسْمٌ بِالْفَلُورِ
urethrim,	تَشْنُجُ الإِحْلِيلِ	arborization	تشجُّر	caffeinism	تَسْمٌ بالكافيين
urethrospasm		lipotrophy	تَشْحُم	cinchonism	تَسْمٌ بالكينا
orthotonus	تَشْنُجٌ اسْتِقَامِي	lipoidosis	تَشْحَمَن	morphinisme	تَسْمٌ بالمورفين
pharyngospasm,	تَشْنُجُ الْبَلْعُومِ	diagnosis	تَشْخِص	iodism	تَسْمٌ باليود
pharyngismus		cytodiagnosis	تَشْخِصٌ خُلُويٌّ	barbiturism	تَسْمٌ بربيتوري
phylorospasm	تَشْنُجُ الْبَوَابِ	radiodiagnosis	تَشْخِصٌ شَعَاعِي	benzolism	تَسْمٌ بنزولي
blepharospasm	تَشْنُجُ الْخَفَنِ	electrodiagnosis	تَشْخِصٌ كَهْرِبَائِي	thyrotoxicosis	تَسْمٌ ذَرَيِّي
laryngismus,	تَشْنُجُ الْحَنْجَرَةِ	serodiagnosis	تَشْخِصٌ مَصْلِي	parathyrotoxicosis	تَسْمٌ دَرِيْقِي
laryngospasm		immunodiagnosis	تَشْخِصٌ مَنَاعِي	autotoxemia,	تَسْمٌ ذَاتِي
arteriospasm	تَشْنُجٌ شَرِيَانِي	fragmentation	تَشْدَف	autotoxiosis	
opisthotonos	تَشْنُجٌ ظَهْرِي	intensification	تَشْدِيد	saturnism	تَسْمٌ رَصَاصِي
neurospasm	تَشْنُجٌ عَصَبِي	fragmentation	تَشْدِيف	hydrargyrosis	تَسْمٌ زَائِبَقِي
myospasm	تَشْنُجٌ عَضَلِي	trimming	تَشْدِيب	heterotoxis,	تَسْمٌ غَيْرَوِي
cardiospasm	تَشْنُجُ الْقَوَادِ	urtication	تَشْرَّ	interintoxication	
bronchiopasm,	تَشْنُجٌ قَصْبِي	serration	تَشْرَشْر	vanillism	تَسْمٌ فَانِيلِي
bronchospasm		anatomy, dissection	تَشْرِيع	phosphorism	تَسْمٌ فُسْفُورِي
logospasm	تَشْنُجُ الْكَلَامِ	vivisection	تَشْرِيعُ الْأَحْيَاءِ	botulism	تَسْمٌ وَشِيْقِي
glossospasm	تَشْنُجُ اللِّسَانِ		تَشْرِيعٌ بِاتُولُوجِيٍّ نَسْجِيٍّ	nomenclature	تَسْمِيَّةٌ
esophagisme,	تَشْنُجُ الْمَرِيءِ	histopathology		odontonomy	تَسْمِيَّةُ الْأَسْنَانِ
esophagospasm		neuroanatomy	تَشْرِيعُ الْجِهَازِ الْعَصْبِيِّ	odontonomy	التَّسْمِيَّةُ السَّنِّيَّةُ
sphincterismus	تَشْنُجُ الْمَصْرَةِ	anatomic (al)	تَشْرِيعِي	nailing	تَسْمِير
gastrospasm	تَشْنُجُ الْمَعْدَةِ	discission	تَشْرِيط	cytotoxicity	تَسْمِيمُ الْخَلَايَا
enterospasm	تَشْنُجٌ مَعْرِي	cleavage	تَشْطُرُّ	acrocephaly,	تَسْمُ الرَّأْسِ
colpismus,	تَشْنُجُ الْمَهْلِ	trichoglossia	تَشْعُرُ اللِّسَانِ	oxycephalia	
vaginismus, colpasm		irradiation	تَشْمِيع	dentition	تَسْنِين
algospasm	تَشْنُجٌ مَوْلِمٌ	batch	تَشْنِئِلَةٌ	purgation	تَسْهِيل
angiospasm,	تَشْنُجٌ وَعَائِي	lipping	تَشْفُهُ	caries	تَسْوُس
vasospasm		encoding	تَشْفِير	rationalization	تَسْوِيع
spasmodic, spastic	تَشْنُجِي	pairing	تَشْفِيع	synapsis, pairing, syndesis	تَشَابُكٌ
spasmo-	تَشْنُجِي (سَابِقَةٌ)	cheilosis	تَشَقُّقُ الشَّفَةِ	ionization	تَشَارْدٌ
deformation, deformity,	تَشْوُهُ	cheilosis	تَشَقُّقُ الصَّوَارِ		تَشَاوَرُ (الْحَسَّ بِمَشَاعِرِ الْآخَرِينَ)
malformation, abnormality,		formatio TA, formation	تَشَكُّلٌ	empathy	
anomaly		cytomorphosis	تَشَكُّلُ الْخَلَايَا	pessimism	تَشَاوُمٌ

ferning	تَسْرُخُس	mating, exogamy	تَزَاوُج	clavicle, clavícula TA	النَّزْوَةُ
umbilication	تَسْرُر	outbreeding,	تَزَاوُجُ الْأَبَاعِدِ	clavicular	ترقوي
canceration, cancerosis,	تَسْرُطُنْ	endogamy		clavi-, cleido-	ترقوي (سابقة)
carcinogenesis		intercross,	تَزَاوُجُ الْأَقَارِبِ	cleidomastoid	ترقوي خَشَائِي
	تَسْرُطُنْ إِشْعَاعِي	intermarriage		clavipectoral	ترقوي صَدْرِي
radiocarcinogenesis		hyalinosis, hyalinization	تَزْجِج	cleidocostal	ترقوي ضِلْعِي
	تَسْرُطُنْ كِيمِيَائِي	displacement	تَرْحِج	cleidocranial	ترقوي قِخْفِي
chemocarcinogenesis		percolation	تَرْحِيل		تَرْكُزُ الدَّمِ، تَرْكُزُ دُمُوي
tachygenesis	تَسْرُعُ التَّكْوُنْ	livedo	تَرْزُق	hemoconcentration	
polypnea, tachypnea	تَسْرُعُ النَّفْسِ	colloidoclasise	تَزْعُزُ الغَرَوَانِيَّاتِ	summation	تَرْكُم
tachycardia	تَسْرُعُ الْقَلْبِ	villosity	تَرْغِيب	composition, synthesis	تَرْكِيب
	تَسْرُعُ الْقَلْبِ واضطرابُ النظم	gavage	تَرْقِيم	photosynthesis	تَرْكِيبُ ضَوْئِي
tachyarrhythmia		gastrogavage	تَرْقِيمٌ مَعْدِي	chemosynthesis	تَرْكِيبُ كِيمِيَائِي
tachyphylaxis	تَسْرُعُ المَنَاعَةِ	lubricating, lubrication	تَرْزَلِيق	formulation, preparation	تَرْكِيبَةُ
tachyrhythmia	تَسْرُعُ النِّظَمِ	grouping	تَرْزِمَةُ	synthetic	تَرْكِيبِي
infusion	تَسْرِيب	efflorescence	تَرْهَر	phlebotasis	تَرْكِيدُ وِرِيدِي
auto-infusion	تَسْرِيبٌ ذَاتِي	angulation	تَرْوُ	concentration	تَرْكِيز
tapeinocephaly	تَسْطِخُ الرَّأْسِ	mosaicism	تَرْزِيق	hemoconcentration	تَرْكِيزُ الدَّمِ
tan	تَسْفُح	synecrosis	تَسَاخِب	sedation	تَرْكِين
sphenocephaly	تَسْفُنُ الرَّأْسِ	acceleration	تَسَارُع	thrombin	تَرْمِيبِن (خَثْرِين)
analgesia	تَسْكِين	syngensis	تَسَانِج	incineration	تَرْمِيد
acathexia	تَسْلُس	parity	تَسَاوٍ	coding, encoding	تَرْمِيز
sequence	تَسْلَسِل	iso-	تَسَاوِي (سابقة)	restoration	تَرْمِيم
dissection	تَسْلِيق	equipotentiality	تَسَاوِي الْجُهْدِ	restorative	تَرْمِيبِي
auscultation	تَسْمَع	isocoria	تَسَاوِي الْحَدَقَتَيْنِ	syrgmus	تَرْنَان
phonendoscopy	تَسْمَعُ الصَّوْتِ الْبَاطِنِ	equipotentiality	تَسَاوِي الْكَامِنِ	perfusion	تَرْوِيَةُ
stereoauscultation	تَسْمَعٌ مُجَسِّم	isocytosis	تَسَاوِي الْكَرَّاتِ	clarification	تَرْوِيق
auscultatory	تَسْمَعِي	testosterone	تَسْتُوسْتِيرُون	antitoxin	تَرْيَاق
poisoning, toxication,	تَسْمُم	drip	تَسْتِيل	antitoxic	تَرْيَاقِي
toxicosis, venenation		recording, registration	تَسْجِيل	show	تَرْيَّة
ergotism	تَسْمُمٌ بِالْإِرْغُوتِ	excoriation	تَسْخِج	tritium	تَرْيْتِيُوم
stibialism	تَسْمُمٌ بِالْأَتْنِيمُونِ	radiothermy	تَسْخِيقٌ إِشْعَاعِي	pteridine	تَرْيْدِين
bromism	تَسْمُمٌ بِالْبُرُومِ	hexadactyly	تَسْدَسُ الْأَصَابِعِ	pterin	تَرْيِن
bismuthism	تَسْمُمٌ بِالْبِزْمُوتِ	hexaploidy	تَسْدَسُ الصَّيْفَةِ الصَّبُوفِيَّةِ	threonine	تَرْيُونِين
borism	تَسْمُمٌ بِالْبُورِ	extravasation, leakage,	تَسْرُب	commitment	التَزَام
lupinosis	تَسْمُمٌ بِاللُّثْرَمِسِ	exocytosis		isomerism	تَزَامِر
lathyrism	تَسْمُمٌ بِالْجَلْبَانِ	extravasation,	تَسْرُبُ الْمَاءِ	stereoisomerism	تَزَامِرٌ فَرَاغِي
plumbism	تَسْمُمٌ بِالرَّصَاصِ	leakage, water leakage		synchronism, synchronization	تَزَامُن

zoopsia	تراثي الحيوان	rotation	تدوير	enteroptosis	تَدَلِّي الأمعاء
terra	تربة	levorotation	تَدْوِيرٌ لِّلْيَسَارِ	phrenoptosis	تَدَلِّي الحجاب
tryptophan	تربتوفان	mutarotation	تَدْوِيرٌ مُتَبَدِّل	laryngoptosis	تَدَلِّي الحَنَجرَة
trypsin	تربسين	restitution	تدويرُ مجيء الجنين	orchidoptosis	تَدَلِّي الخصية
trabeculation	تَرَبُّق	tour de maître	تدويرُ المعلم	thyroptosis	تَدَلِّي الدَّرَقَة
education	تَرْبِيَة	rotatory	تدويري	metroptosis	تَدَلِّي الرَّحِم
trabecula TA	تَرَبُّقِي	oscillation	تذبذب	carpoptosis, hand	تَدَلِّي الرُّسْع
trabecular	تربيعي	cryptomnesia	تذْكَرُ الخفايا	(wrist) drop, wristdrop	
turbine	تُرْبِين	automnesia	تذْكَرُ ذاتي	splenoptosis	تَدَلِّي الطَّحَال
arrangement, ordinate	تَرْتِيب	masculinization	تذكير	coloptosis	تَدَلِّي القولون
transducer	تُرْجَام	chrysiasis, chrysosis	تَدَهَّب	hepatoptosis	تَدَلِّي الكبد
translation	تَرْجَمَة	toxemia	تَدْنِيقُ الدَّم		تَدَلِّي الكَلْوَة، تَدَلِّي الكَلْبَة
marbleization	تَرْخُم	torr	تُر (وحدة الضَّغَط)	nephroptosis	
frequency	تَرَدُّد	geo-	تراب (سابقة)	glossoptosis	تَدَلِّي اللِّسان
cacothenics,	تَرَدِّي السَّلالة	association, correlation	ترابط	cionoptosis,	تَدَلِّي اللِّهَاء
cacogenics		trabeculae	ترابيق [ف: تربيق]	staphyloptosis, uvuloptosis	
scute, scutum	تُرْس	hierarchy	تُرْائِب	proctoptosis	تَدَلِّي المستقيم
precipitation	تُرْسُب	heritage	تُرْاث	gastroptosis	تَدَلِّي المعدة
scutiform	تُرْسِي الشَّكْل	retrocession, regression	تراجع		تَدَلِّي المعدة والأمعاء
precipitation	تُرْسِيب	retrocheilia	تراجع الشِّفَة	gastroenteroptosis	
cryoprecipitation	تُرْسِيب قَرِي	virilization, virilence	تُرْائِل	colpoptosis,	تَدَلِّي المهبل
	التَّرْسِيبُ المَناعيُّ الشَّعاعيُّ	trachoma	تراخوما	vaginocele	
radioimmunoprecipitation		tyrosinosis	تُرَاز	massage	تدليك
schema	ترسيم	agglutination	تُرَاص		تدليك بالهواء الساخن
schematic	تُرْسِيبِي	hemagglutination	تُرَاصٌ دَمَوِي	pneumothermomassage	
filtration	تُرْشِيع		تُرَاصٌ دَمَوِي ذاتي	phonomassage	تدليك صوتي
ultrafiltration	تُرْشِيع مُسْتَدَق	autohemagglutination		electromassage	تَدَلِيكٌ كَهْرَبِي
immunofiltration	تُرْشِيع مَناعي	autoagglutination	تُرَاصٌ ذاتي	pneumomassage	تدليك هوائي
rationalization	ترشيد	paragglutination	تُرَاصٌ زُمْرَوِي		تَدْمُغ (عملية تطويرية يستحوذ خلالها
tarsus TA	التَّرْصَن، الكاحل	pseudoagglutination	تُرَاصٌ كاذب		قشر الدماغ على وظائف المراكز
surveillance	تُرْصُد	spermagglutination	تُرَاصٌ النُّطاف	encephalization	(السفلى)
immunosurveillance	تُرْصُد مَناعي		تُرَافِقُ السُّلْبِي العامِّ والتَّابِس	hemopericardium	تَدَسِّي القَاسور
inlay	تُرْصِيعَة	taboparalysis, taboparesis		hemothorax	تَدَمِّي الجَنْبَة
alignment, alinement	تُرْصِيف	overlap	تراكب	hemoperitoneum	تَدَلِّي الصُّفاق
rivus lacrimalis TA	تُرْعَة الدَّمْع	accumulation	تُرَاكُم	hemarthrosis	تَدَمِّي المَفْصِل
trough	تُرْفَة	cumulative	تُرَاكُمِي	hemospermia	تَدَمِّي المني
duplication	تُرْفِيل	symbolization	تُرَاْمُز	cataplasia, cataplasia	تَدَنِّ، تَدَنِّي
stippling	تُرْقُط	photopsia	تُرْائِي أضواء	deterioration	تَدَهُّور

genesis, morphogenesis, morphogeny
 morphogenetic تَخْلُقِي
 confusion تَخْلِيطُ
 confusional تَخْلِيطِي
 synthesis تَخْلِيقُ
 biosynthesis تَخْلِيقٌ بَيُولُوجِي
 photosynthesis تَخْلِيقٌ ضَوْئِي
 dyspepsia تَحْمَةُ
 fermentation, zymosis تَحْمَرُ
 zymogenic, zymogenous تَحْمَرِي
 imagination تَخَلُّلُ
 measures تَدَابِيرُ
 interference تَدَاخُلُ
 association of ideas تَدَاعِي الْأَفْكَارِ
 repulsion تَدَافِعُ
 manipulation تَدَاوُلُ
 humification تَدْبُلُ
 charlatanism, charlatanry تَدْجِيلُ
 intervention تَدْخُلُ
 fumigation, smoking تَدَخِنُ
 thyroidism تَدْرُقُ
 degradation تَدْرُكُ
 tuberculosis تَدْرُنُ
 scrofuloderma تَدْرُنُ (سُلَّ) الْجِلْدِ
 pseudotuberculosis تَدْرُنُ (سُلَّ) كَاذِبُ
 tuberculous تَدْرُنِي
 training تَدْرِيبُ
 pedicure تَدْرِيمُ الْقَدَمِ
 fluxion, inflow, outflow تَدْفُقُ
 prolapse, prolapsus, ptosis تَدَلِّي
 -ptosis تَدَلِّي (لَا حَقَّة)
 splanchnoptosis, visceroptosis تَدَلِّي الْأَحْشَاءِ
 panoptosis تَدَلِّي الْأَحْشَاءِ الشَّامِلِ
 typhloptosis تَدَلِّي الْأَعْوَرِ

tocography تَخْطِيطُ قُوَّةِ الْمَخَاضِ
 electroencephalography تَخْطِيطُ كَهْرِبَائِيَّةِ الدِّمَاغِ
 electromyography تَخْطِيطُ كَهْرِبَائِيَّةِ الْعَضَلِ
 electrocardiography تَخْطِيطُ كَهْرِبَائِيَّةِ الْقَلْبِ
 radioelectrocardiography تَخْطِيطُ كَهْرِبَائِيَّةِ الْقَلْبِ الْأَسْلَكِيِّ
 electroencephalography تَخْطِيطُ كَهْرِبَائِيَّةِ الدِّمَاغِ
 electroretinography تَخْطِيطُ كَهْرِبَائِيَّةِ الشَّبَكِيَّةِ
 electromyography تَخْطِيطُ كَهْرِبَائِيَّةِ الْعَضَلِ
 electrocorticography تَخْطِيطُ كَهْرِبَائِيَّةِ قِشْرِ الدِّمَاغِ
 electrocardiography تَخْطِيطُ كَهْرِبَائِيَّةِ الْقَلْبِ
 thromboelastography تَخْطِيطُ الْمُرُونَةِ الْخَثَرِيَّةِ
 sphymography تَخْطِيطُ النَّبْضِ
 phlebography تَخْطِيطُ الْوَرِيدِ
 lightening تَخْفُفُ
 alleviation, dilution تَخْفِيفُ
 hemodilution تَخْفِيفُ الدَّمِ
 decompression تَخْفِيفُ الضَّغْطِ
 weight reduction تَخْفِيفُ الْوِزْنِ
 rarefaction تَخْلِخُلُ
 odontoseisis تَخْلِخُلُ السِّنِّ
 osteoporosis تَخْلِخُلُ الْعِظَامِ
 chondroporosis تَخْلِخُلُ الْغَضْرُوفِ
 immortalization التَّخْلُدُ
 elimination التَّخْلِصُ (مِنْ الْمَرَضِ)
 retardation تَخْلُفُ
 feeble-mindedness, hypophrenia, oligophrenia تَخْلُفُ عَقْلِي
 embryogenesis, تَخْلُقُ (مُضْغِي)

تَخْطِيطُ أَصْوَاتِ الْقَلْبِ
 phonocardiography تَخْطِيطُ أَصْوَاتِ وَصْدَى الْقَلْبِ
 echophonocardiography تَخْطِيطُ التَّحْجُمِ
 plethysmography تَخْطِيطُ النَّمُوجِ
 kymography تَخْطِيطُ تَمَوُّجِي كَهْرِبَائِي
 electrokymography تَخْطِيطُ التَّنَفُّسِ
 spirography تَخْطِيطُ التَّنَفُّسِ الْقَصِي
 bronchospirography تَخْطِيطُ حَرَارِي
 thermography تَخْطِيطُ الدِّمَاغِ الْأَسْلَكِيِّ
 radioencephalography تَخْطِيطُ الرِّأْيَةِ
 nystagmography تَخْطِيطُ السَّرْعَةِ
 tachography تَخْطِيطُ السَّمْعِ
 audiography تَخْطِيطُ شَرِيَانِي
 arteriography تَخْطِيطُ الصَّدْيِ
 echography, ultrasonography تَخْطِيطُ صَدَى الدِّمَاغِ
 echoencephalography تَخْطِيطُ صَدَى الْقَلْبِ
 echocardiography تَخْطِيطُ الصَّدْيِ الْمُقْطَعِي
 echotomography تَخْطِيطُ صَوْتِ الْعَضَلِ
 phonomyography تَخْطِيطُ الْقَلْبِ
 myography تَخْطِيطُ الْقَلْبِ الْإِنْتَجَاهِي
 cardiology تَخْطِيطُ الْقَلْبِ الرَّفْنِي
 ballistocardiography تَخْطِيطُ الْقَلْبِ الْأَسْلَكِيِّ
 radiocardiography تَخْطِيطُ قَلْبِي بَعَادِي
 telecardiology

compartmentalization	تَحْوِز	catalysis	تَحْفِيز	vagolysis	تَحْرِيرُ الْمَبْهَم
vesiculation	تَحْوِضَل	photocatalysis	تَحْفِيزٌ ضَوْئِي	tendolysis	تَحْرِيرُ الْوَتَر
regression	تَحْوُف	catalytic	تَحْفِيزِي	induction	تَحْرِض
metamorphosis,	تَحْوَل	quality	تَحَقُّق (مِرَاقَبَة) الْجَوْدَة	mobilization	تَحْرِيك
transformation		control		calciokinesis	تَحْرِيكُ الْكَالْسِيُوم
modification	تَحْوِير	inquest	تَحْقِيق	lichenification	تَحْرُز
diversion, version,	تَحْوِيل	control	تَحْكُم	hypersensitivity	تَحْسَاس
conversion		zymolysis	تَحْلُلٌ إِنْزِيمِي	idiosyncrasy	تَحْسَاسٌ ذَاتِي
buccoconversion	تَحْوِيلٌ شَدَقِي	proteolysis	تَحْلُلُ الْبَرُوتِين	sensibility, sensitiveness	تَحْسُّس
shunt	تَحْوِيلَة	thermolysis	تَحْلُلٌ حَرَارِي	photosensitivity	تَحْسُّسٌ ضَوْئِي
bias	تَحْزِير	glycolysis	تَحْلُلُ السُّكَّر	amelioration	تَحْسُن
dactylogy,	التَّخَاطُبُ بِالْأَصَابِع	adipolysis, lipolysis	تَحْلُلُ الشَّحْم	sensibilization,	تَحْسِيس
dactylophasia		photolysis	تَحْلُلٌ ضَوْئِي	sensitization	
telepathy	تَخَاطُر	myolysis	تَحْلُلُ الْعَضَل	autosensitization	تَحْسِيسٌ ذَاتِي
empiric, empirical	تَخْبِيرِي	chondrolysis	تَحْلُلُ الْغَضْرُوف	photosensitization	تَحْسِيسٌ ضَوْئِي
empiricism	تَخْبِيرِيَّة	glycogenolysis	تَحْلُلُ الْغَالِيكُوجِين	euthenics	التَّحْسِينُ الْبَيْئِي لِلنَّسَل
coagulation	تَخَثُّر	postmortem	تَحْلُلٌ مَيِّتِي	lithiasis, calculosis	تَخَصُّصٌ، تَخَصُّصِي
hemocoagulation	تَخَثُّرُ الدَّم	histolysis	تَحْلُلُ النَّسِج	urolithiasis	تَخَصُّصٌ بَوْلِي
thermocoagulation	تَخَثُّرٌ حَرَارِي	mamillation	تَحْلُم	ureterolithiasis	تَخَصُّصٌ حَالِي
photocoagulation	تَخَثُّرٌ ضَوْئِي	desalination	تَحْلِيلِيَّة	cholelithiasis	تَخَصُّصٌ صَفْرَاوِي
cryocoagulation	تَخَثُّرٌ قَرْي	analysis	تَحْلِيل	nephrolithiasis	تَخَصُّصٌ كَلَوِي
electrocoagulation	تَخَثُّرٌ كَهْرَبَائِي	narcoanalysis	تَحْلِيلٌ بِالنَّهْوِيم	ptyalolithiasis,	تَخَصُّصٌ لَعَابِي
narcosis	تَخَذُّر	urinalysis	تَحْلِيلُ الْبَوْل	salivolithiasis, sialolithiasis	
	تَخَذُّرٌ دِمَاعِي الْمَشَأ	microanalysis	تَحْلِيلٌ صَغِيرِي	otolithiasis	تَخَصُّصُ الْأَذُن
encephalonarcosis		electrolysis	تَحْلِيلٌ كَهْرَبِي	appendicolithiasis	تَخَصُّصُ الْمَزَائِدَة
autonarcosis	تَخَذُّرٌ ذَاتِي	psychoanalysis	تَحْلِيلٌ نَفْسِي		تَخَصُّصُ قَنَاةِ الصَّفْرَاء
electronarcosis	تَخَذُّرٌ كَهْرَبِي	narcoanalysis	تَحْلِيلٌ نَفْسِي تَخَذُّرِي	cholecholelithiasis	
narcosis	تَخْدِير	autoanalysis	تَحْلِيلٌ نَفْسِي ذَاتِي	hepatolithiasis	تَخَصُّصُ الْكَبِد
narcotic	تَخْدِيرِي	analytic	تَحْلِيلِي	nephrolithiasis	تَخَصُّصُ الْكُلْيَة
scarification	تَخْدِيش	tolerance	تَحْمَل	cystolithiasis	تَخَصُّصُ الْمَثَانَة
destroy, destruction	تَخْرِب	immunotolerance	تَحْمَلٌ مَنَاعِي	cholecystolithiasis	تَخَصُّصُ الْمَرَارَة
confabulation, fabrication,	تَخْرِيف	loading	تَحْمِيل	phlebolithiasis	تَخَصُّصُ الْوَرِيد
fabulation		suppositorium [pl.	تَحْمِيلَة	immunization, protection	تَحْصِين
sloughing	تَخْشُر	suppositoria], suppository		urbanization	تَخْضُر
specialty	تَخْصُّص	bath	تَحْمِيم	preparation	تَخْضِير
allocation	تَخْصِصٌ	mummification	تَحْنُط	preparative	تَحْضِيرِي
striation	تَخْطُط	embalment, embalming,	تَحْنِيط	conservative	تَحْنِطِي
-graphy	تَخْطِيط (لَا حَقَة)	mummification		engorgement	تَحْنُل

infrascapular, subscapular	تحت الكتف	infraorbital, suborbital	تحت الحجاج	curettage	تجريف
subhyoid	تحت اللامي	subtuberal	تحت الحذبة	excochleation	تجريف الجوف
subpulpal	تحت اللب	subglenoid	تحت الحقة	fractionation	تجزئ
hypoglossal, sublingual, ranine	تحت اللسان	infrared	تحت الحمراء	fractional	تجزئي
subepiglottic	تحت لسان المزمار	subpial	تحت الحنون	somatization	تجسيد
subcapsular	تحت المحفظة	subtentorial	تحت الخيمة	belching, cructation	تجشؤ
submucous, submucosa	تحت المخاطية	submental	تحت الذقن	dehydration	تجفاف
subtrochanteric	تحت المدور	infrapatellar, infragenua	تحت الرضفة	lyophilisation	تجفيد
subtrapezial	تحت المربعة المنحرفة	infrapatellar, infragenua	تحت الركبة	desiccation	تجفيف
subcentral	تحت المركز	subumbilical	تحت السرة	encrustation	تجلب
	تحت مستوى الإطباق	subperiosteal	تحت السمحاق	beveling	تخليف
infraocclusion, infraclusion		subdental	تحت السن	freezing	تجميد
substandard	تحت المعيار	hypoarterial, hyperarterial	تحت الشريان	assembling	تجميع
subzonal	تحت المنطقة	subendocardial	تحت الشغاف	homogeneization	تجنيس
subthalamus	تحت المهاد	infratemporal	تحت الصدغ	compartmentalization, compartmentation	تجاوز
infranuclear	تحت النواة	subsclerotic	تحت الصلبة	granulation	تحبب
submarginal	تحت الهامش	infrasonic	تحت الصوتية	impregnation	تحبيل
subpyramidal	تحت الهرم	subcostal	تحت الضلع	infra-, sub-	تحت (سابقة)
subjacent	تحتاني	subtympanic	تحت الطبل	infra-axillary	تحت الإبط
challenge	تحدي	hyponychium TA,	تحت الظفر	subacromial	تحت الأخرم
convexity	تحدب	subungual		subepidermic	تحت البشرة
convexobasia	تحدب القاعدة	subepithelial	تحت الظهارة	subendothelial, subendothelium	تحت البطانة
limitation	تحديد	subpubic	تحت العانة	infratrochlear, subtrochlear	تحت البكرة
prioritization	تخليد الأولويات	subliminal	تحت العتبة	infraclavicular, subclavian	تحت الترقوة
mobility, motility	تحرك	subarachnoid	تحت العنكبوتية	inframammary	تحت الثدي
autokinesis	تحرك إرادي	infrasternal	تحت الفص	subdural	تحت الجافية
ascertainment	تحري الشواذ	inframandibular	تحت الفك السفلي	subpontine	تحت الجسر
salpingolysis	تحرير البوق	inframaxillary, submaxillary	تحت الفك العلوي	hypodermal, hypodermic, subcutaneous, subdermal, subdermic	تحت الجلد
pericardiolysis	تحرير القامور	suboccipital	تحت القذال	subpleural	تحت الجنبه
pleurolisis	تحرير الجنبه	infraoccipital	تحت القذالي	subacute	تحت الحاد
ureterolysis	تحرير الحالب	subcortical	تحت القشرة	subdiaphragmatic, subphrenic	تحت الحجاب
stapediolysis	تحرير الركاب	substernal	تحت القص		
pneumolysis	تحرير الرئة	subpreputial	تحت القلفة		
thoracolysis	تحرير الصدر				
cololysis	تحرير القولون				

inhibition	تثبيط	pleuroparietopexy	تبكّل الجلد	poikiloderma	تبكّل الجلد
inhibitory	تثبيطي	cordopexy	تثبيث الحبل	poikilocytosis	تبكّل الكريات
inspissation, pachynsis	تثخن	orchidopexy,	تثبيث الخصية	bradyphrenia,	تبلّد الذهن
gynecomastia,	تثدي الرّجل	orchidorrhaphy		bradypsychia	
gynecomazia		ligamentopexy	تثبيث الرّباط	crystallization	تبلور
siphonage	تثعيب	hysteropexia,	تثبيث الرّحم	certification, notification	تبليغ
sedimentation	تثقل	hysteropexy, uterofixation, uter-		anesthesia	تبييج (تخدير)
feusturation	تنقيب	opexy		anesthetic	تبييجي
education	تثقيف	ventrofixation, الرّحم البطني	تثبيث الرّحم البطني	pollakiuria	تبوال
trigeminy	تثلاث	ventrohysteropexy		sporulation	تبوغ
trisomy	تثلاث صبغي	vaginofixation	تثبيث الرّحم المهلي	emiction, miction,	تبؤل
triploidy	تثلاث الصّيغة الصّغية	patellapexy	تثبيث الرّضفة	micturition, uresis, urination	
anacrotism	تثلّم صاعدة النّبض	toxicopexis	تثبيث السّم	focussing	تبثير
catacrotism	تثلّم هابطة النّبض	sigmoidopexy	تثبيث السّيني	hyperemia	تبثّع
frostbite	تثليج	adipopexy	تثبيث الشّحم	tapioca	تبيوكة
تثميم المّفصل (بتر المفصل)		تثبيث الطّيلة والتّيه		complementation	تتام
exarticulation		tympanolabyrinthopexy		barium follow	تتبّع الباريوم
reduplication	تثنية	arytenoidopexy	تثبيث الطّرجهالي	تثريف (نمو مفرط لأحد العضويات على حساب عضويات أخرى)	
cecoplication	تثنية الأعور	cardiomyopexy	تثبيث عضلة القلب	eutrophication	تثميمي
gastroplication	تثنية المّعدة	trachelopexy	تثبيث عنق الرّحم	complementary	تثاؤب
attraction, gravitation	تجاذب	calciopexis,	تثبيث الكالسيوم	yawning	تثبّث الفيروس
vergence	تجانح	calciopexy		viropexis	تثبيث
homogencity	تجانس	thiopexy	تثبيث الكبريت	stabilization, fixation	تثبيت (لاحقة)
skew	تجانف	calciopexis	تثبيث الكلس	urethropepy	تثبيث الإحليل
contiguity, juxtaposition	تجاوّر	تثبيث الكلوة، تثبيث الكلّية		تثبيث الأربطة المفصليّة	
caseation	تجبن	nephropexy		syndesmoepexy	تثبيث الأعور
splinting	تجبير	fasciodesis	تثبيث اللّفاقة	cecopexy, typhlopexy	تثبيث الأمعاء
osteopathy	تجبير العظام	chromopexy	تثبيث اللون	enteropexy	تثبيث البصائر
regeneration	تجدّد	oophoropexy	تثبيث المبيض	pivoting	تثبيث البوق
osteanogenesis	تجدّد العظام	vesicofixation	تثبيث المثانة	salpingopexy	تثبيث الثّرب
variolation	تجدير	proctopexy,	تثبيث المستقيم	omentofixation,	تثبيث الثّرب
experiment, trial	تجربة	rectopexy		omentopexy	
experimental	تجريبي	تثبيث مسراق السّيني		تثبيث الثّرب على القلب	
bacteremia	تجرثم الدّم	mesosigmoidopexy		cardioomentopexy	تثبيث الجراثيم
try-in	تجريب الجهاز السّي	gastropepy	تثبيث المّعدة	bacteriopexy	تثبيث الحنية الجداري
empiric, empirical,	تجبريبي	colpexy,	تثبيث المهبل		
experimental		vaginopexy			
abstraction	تجريد	phlebopexy	تثبيث الوريد		

effemination	تَأْتِث	tabetiform	تَابِسِي الشَّكْل	intercarpal	بَيْنَ الرُّسْغِيَّاتِ
rhinocephaly	تَأْتِفُ الرَّأْسِ	adjunct	تَابِع	interphalangeal	بَيْنَ السُّلَامِيَّاتِ
effemination	تَأْنِث	condiment	تَابِل	intercapillary	بَيْنَ الشُّعْبِرَاتِ
predisposition	تَاهِب	stammering, stuttering	تَأْتَاة	bitemporal	بَيْنَ الصُّدْغَيْنِ
qualification	تَاهُل	atopy	تَأْتَب	interosseous	بَيْنَ الْعِظَامِ
re-education, rehabilitation	تَاهِيل	atopic	تَأْتِي	intermetacarpal	بَيْنَ عِظَامِ السَّع
erratic	تَاه	myotonia	تَأْتَرُ الْعِضَلِ	intermetatarsal	بَيْنَ عِظَامِ الْمِشْطِ
potentialization	تَأْيِد	effect	تَأْتِير	interacinar	بَيْنَ الْغُنَيْيَاتِ
immunopotentialization	تَأْيِدُ مَنَاعِي	side-effect	تَأْتِيرُ جَانِبِي	interlobar	بَيْنَ الْفُصُوصِ
exchange	تَبَادُل	crown, corona [pl. coronae, coronas]	تَاج	interlobular	بَيْنَ الْفُصَيْصَاتِ
divergence	تَبَاغِد	coronalis TA, coronary, mitral	تَاجِي	intervertebral	بَيْنَ الْفَقْرَتَيْنِ
tabacosis	تَبَاغ	opsomenorrhea	تَأْخُرُ الْحَيْضِ	intercondylar	بَيْنَ اللَّقْمَتَيْنِ
contrast, discrepancy, disparity	تَبَايُن	delay	تَأْخِير	bitrochanteric	بَيْنَ الْمَدُورَيْنِ
infibulation	تَبْيِثُك	allergization	تَأْرِيج	intercerebral	بَيْنَ نَصْفَيْ الْمَخ
pustulation	تَبْثُر	atavism, reversion	تَأْمُل	evidence	بَيِّنَةٌ [ج: بَيِّنَات]
evaporation, vaporization	تَبْخُر	recombination	تَأْتَب	oviparous	يَبْوَض
vaporization	تَبْخِير	recombination	تَأْشِيب	ova	يُبْوَض [ف: بِيضَة]
thermolysis	تَبْدُدُ الْحَرَارَةِ	anaphylaxis	تَأْق	ovoviviparous	يَبْوَضُ وَلُود
depersonalization	تَبْدُدُ الشَّخْصِيَّةِ	autoanaphylaxis	تَأْقُ ذَاتِي	biogenous	يَبْوَغِي الْمُنْشَأَ
change	تَبْدُل	radiophylaxis	تَأْقُ شَعَاعِي	photobiology	الْبَيُولُوجِيَا الضَّوِّيَّةُ
exchange transfusion	تَبْدِيلُ الدَّمِ	anaphylactoid	تَأْقَانِي	biologicals	يَبْوَغِيَّات
defecation	تَبْرُز	acclimatation, acclimation, acclimatization	تَأْقَلِم	environment	بِيئَة
urochezia	تَبْرُزُ الْبَوْلِ	anaphylactic	تَأْقِي	ovula	يُبْضُفَات
donation	تَبْرُع	eczematization	تَأْكُزِم	ovule, ovulum	بِيضَة
budding	تَبْرُعَم	postmortem	تَالِ الْمَوْتِ		
cooling, hypothermy, refrigeration	تَبْرِيد	postnatal	تَالِ لِلْوِلَادَةِ	interaction	تَأْتَر
promitosis	تَبْسُر	fluorescence	تَالِق	synergism	تَازَر
simplification	تَبْسِيط	immunofluorescence	تَالِقُ مَنَاعِي	synergetic, synergic	تَازَرِي
advocacy for health	التَّبَشِيرُ بِالصَّحَّةِ	fluorescent	تَالِقِي	synergy	تَازَرِيَّة
clairvoyance, visualization	تَبْصُر	immunofluorescence	تَالِقِي مَنَاعِي	chelicera	تَاشِير [ف: تَاشِيرَة]
تَبْطُن (اندمال البطانة)		algesia	تَالَم	allomorphism, allotropy	تَاصُل
endothelialization		pericardium TA	التَّامُور	erosion	تَاكُل
dispersion	تَبْعَثَر	pericardiac, pericardial	تَأْمُورِي	tabes	تَابِس
abduction, retraction	تَبْعِيد	pleuropericardial	تَأْمُورِي جَنْبَوِي	osteotabes	تَابِسُ عِظْمِي
tobacco	تَبْع	insurance	تَأْمِين	craniotabes	تَابِسُ قَافِي
mottling	تَبْعَع			pseudotabes	تَابِسُ كَاذِب
				tabetic	تَابِسِي

carbohydraturia	بيلة كَرْبوهِدْرَاتِيَّة	acetonuria	بيلة أُسيتُونِيَّة	tubal	بوقي
calciuria	بيلة كَالْسِيَّة	oxaluria	بيلة أُكْسَالِيَّة (حماضِيَّة)	salpingo-, tubo-	بوقي (سابقة)
ketonuria	بيلة كِيْتُونِيَّة	albuminaturia,	بيلة أَلْبُومِينِيَّة	tubo-uterine	بوقي رَحْمِي
chyluria	بيلة كِيْلُوسِيَّة	albuminuria		tuboperitoneal	بوقي صَفَافِي
acholuria	بيلة لَا صَفْرَاوِيَّة	alcaptonuria,	بيلة أَلْكَبْتُونِيَّة	ovariotubal, tubo-	بوقي مَبِيضِي
lactosuria	بيلة لَاكْتُوزِيَّة	alkaptonuria		ovarian	
lymphuria	بيلة لَمْفِيَّة	indicanuria	بيلة إِنْدِيكَائِيَّة	urina, urine	بُول
	بيلة المَيْسُورَغْلِيَّين	porphyrinuria	بيلة بَرْفِيرِيَّة	enuresis	بُولُ الْفَرَاش
methemoglobinuria		proteinuria	بيلة بَرُوتِينِيَّة	urologic, urological	بولُوي
melanuria	بيلة مَلَانِيَّة	proteosuria	بيلة بَرُوتِيُورِيَّة	uric, urinous, urinary	بولِي
semenuria, seminuria,	بيلة مَنُورِيَّة	crystalluria	بيلة الْبُلُورَات	urino-, ur(o)-	بولِي (سابقة)
spermaturia		pentosuria	بيلة بَنْتُوزِيَّة	genitourinary,	بولِي تَنَاسَلِي
diuria	بيلة نَهَارِيَّة	bilirubinuria	بيلة بِيْلِيْرُوبِيْنِيَّة	urogenital	
homocystinuria	بيلة هُومُوسْتِيْنِيَّة	tyrosinuria	بيلة تِيْرُوزِيْنِيَّة	urinogenous,	بولِي الْمُنْشَأ
hyalinuria	بيلة هَيَالِيْنِيَّة	bacteriuria	بيلة جَرْثُومِيَّة	urogenous	
hamaturia	بيلة هِيْمَاتِيْنِيَّة	aciduria	بيلة حَمَضِيَّة	urology	البُولِيَّات
hemosiderinuria	بيلة هِيْمُوسِيْدِرِيْنِيَّة	amino-	بيلة الْحَمُوضِ الْأَمِينِيَّة	interspace	بُونُ
hemoglobinuria	بيلة هِيْمُوْغْلُوبِيْنِيَّة	aciduria		micropyle	بُوب
uraturia	بيلة يُورَاتِيَّة	hemoglobinuria	بيلة خَضَابِيَّة	ovular	بُوضِي
uricaciduria	بيلة يُورِيْكِيَّة	cyturia	بيلة خَلُويَّة	Microsporum	البُيْعَاء
bilirubin	بيليروبين	hematuria	بيلة دَمُويَّة	paroophoron TA	البُورِق
bilirubinemia	بيليروبيْنِيَّة	xanthinuria, xanthuria	بيلة زَنْتِيْنِيَّة	well	بُشْر
lunatic asylum	بِيْمَارِسْتَان	xylosuria	بيلة الْخِيلُوز	hibernation	الْبَيَاتُ الشَّتَوِي
inter-, trans-	بَيْن (سابقة)	cystinuria	بيلة سِيْسْتِيْنِيَّة	aestivation	بَيَاتٌ صَفِيْفِي
bisacromial	بَيْنَ الْأَخْرَمِيْن (قَطْر)	sucrosuria	بيلة سُكْرُوزِيَّة	unitage	بِيَانُ الْوَحْدَةِ
transischiac	بَيْنَ الْإِسْكِيْن	glycosuria, melituria	بيلة سُكَّرِيَّة	data [sing. datum]	بِيَانَات
intervalveolar	بَيْنَ الْأَسْنَاخ	natruresis	بيلة صُودِيُومِيَّة	oviposition	بِيض
interventricular	بَيْنَ الْبَطْنِيْن	bacilluria	بيلة الْعُصْبَات	ovulum, ovum TA, egg	بَيْضَة
intermammary	بَيْنَ الثَّدِيْدِيْن	pneumaturia	بيلة غَارِيَّة	cytula, spermatozoon	بَيْضَة مَلْفَحَة
translateral	بَيْنَ الْجَانِبِيْن	galactosuria	بيلة غَلَاكْتُوزِيَّة	ovium	بَيْضَة نَاضِجَة
intermural	بَيْنَ الْجَدَارِيْن	globulinuria	بيلة غْلُوبُولِيْنِيَّة	oval, oviform, ovoid	بِيضُوي
biparieral	بَيْنَ الْجَدَارِيْن (قَطْر)	glucosuria	بيلة غْلُوكُوزِيَّة	ovo-, ovi-	بِيضِي (سابقة)
interpalebral	بَيْنَ الْجَفْفِيْن	fructosuria	بيلة فَرْكُتُوزِيَّة	veterinary	بِيْطَرِي
interorbital	بَيْنَ الْحَاجَبِيْن	phosphaturia	بيلة فُسْفَاتِيَّة	flush	بِيْع
transiliac	بَيْنَ الْحَرْقَفَتِيْن	phenoluria	بيلة فَنُولِيَّة	bicarbonate	بِيْكَرْبُونَات
bisiliac	بَيْنَ الْحَرْقَفَتِيْن (قَطْر)	phenylketonuria	بيلة الْفَنِيلِ كِيْتُون	hecquere	بِيْكَهْرِيْل
intermenstrual	بَيْنَ الْحِيْضِيْن	alkaluria	بيلة قَلُويَّة	-uria	بيلة (لَا حَقَّة)
intercellular	بَيْنَ الْخَلَايَا	pyuria	بيلة قَيْحِيَّة	cylindruria	بيلة الْأَسْطَوَانَات

hyperuresis, polyuria	بُوال	decay	بَلَى	phagocytic	بلعمي
nocturia, nycturia	بوال ليلي	necrobiosis	بلى فيزيولوجي	phago-	بلعمي (سابقة)
polyhydruria	بوال مذيق	hatchet	بَلْطَظَة	phagocyte	بَلْعَوِيَّة
duria	بوال النَّهَار	microphage	بَلْعِم	pharynx TA	البَلْعوم
diabetes	بُوالَة	caffea (= coffee)	بُن	nasopharynx,	البَلْعومُ الأنفي
Sporozoa	البوائع	constructive	بناء	rhinopharynx	
buba, bouba	بوبة	anesthetist	بنّاج	pharynx السُّفْلِي (= الجزء الحَنَجرِيّ مَنْ	
pupil	بؤبؤ	pinta	بنتا [مرض]	hypopharynx (= pars	البَلْعوم)
kalemia, potassemia	بوتاسميّة	pentagastrin	بتناغسترين	laryngea pharyngis)	
kalium, potassium	بوتاسيوم	pentose	بتنوز	pharyngeal	بَلْعَوِيّ
kalemia, potassemia الدم	بوتاسيومُ الدم	benzoate	بنزوات	pharyngo-	بلعمي (سابقة)
crucible	بوتقة	benzene, benzol	بنزول	pharyngonasal	بلعمي أنفي
boron	البور [عنصر كيميائي]	benzolism	بنزوليّة	pharyngolaryngeal	بلعمي حنجري
foci	بُؤَر [ف: بؤرة]	benzin(e), naphtha	بنزين	pharyngopalatine	بلعمي حنكي
focus [pl. foci]	بُؤرة	penicillin	بنسلين	pharynx علوي	بلعمي فكيّ علوي
nidus	بُؤرة مرضيّة	violet	بنفسجيّ	pharyngomaxillary	
Bordetella	البورديتيلة	violet	بنفسجيّة	pharyngo-oral	بلعمي فمويّ
borax	بورق	bank	بنك	pharyngo-	بلعمي لسان مزماري
Borrelia	البورلية	pancreas TA	البنكرياس	epiglottic	
focal	بُوريّ	pancreatic	بنكرياسيّ	pharyngoglossal	بلعمي لسانيّ
anastigmatic	بوريّة (حدسة)	pancreozymin	بنكروزيمين	pharyngo-esophageal	بلعمي مريئيّ
purine	بورين	brown	بنيّ	البَلْعوميّة الحنكيّة	
spore	بوغ	structural	بنائيّ	pharyngopalatinus	
zoospore	بوغ حرك	constitution, physique,	بنية	pharyngoglossus	البَلْعوميّة اللسانيّة
endospore	بوغ داخليّ	structure		pellagra	بَلْغرة
ascospore	بوغ زقنيّ	substructure	بنية تحتية	pellagral	بَلْغريّ
zygospore	بوغ زيجيّ	superstructure	بنية فوقية	phlegm, sputum	بَلْغم
conidiospore	بوغ غبيريّ	ultrastructure	بنية مستدقة	leukomelanoderma	بَلق
macrospore	بوغ كبريّ	constitutional, structural	بنويّ	polymerization	بَلْمرة
azygospore,	بوغ لازيجوتيّ	vitiligo	بَهاق	imbecility	بَله
azygosperm		dyspnea	بهر	bilharzial	بَلْهارسيّ
zygospore	بوغ لايجيّ	orthopnea	بَهْر اضطجاعيّ	Bilharzia, schistosome	البَلْهارسيّة
chlamyospore	بوغ مندثر	vitiligo	بَهَق	crystalloid	بَلْورانيّ
carpospore	بوغ مسماريّ	pylorus TA	البواب	crystal	بَلْورة
thallospore	بوغ مشريّ	gate	بَوَابَة	microcrystal	بَلْورة صغريّة
arthrospore	بوغ مفصليّ	pyloric	بَوَابِيّ	crystalline	بَلْوريّ
oviduct, salpinx, tuba	بُوق	pyloro-	بوابيّ (سابقة)	puberty	البُلوغ
(uterina) TA, tube, tubus		prodromata	بواذر [ف: بادرة]	pubertal	بلوغيّ

macular	بقعيّ	tele-	تُعَادِيّ (سابقة)	endocranium	بطانة الفحف
maculopapular	بقعيّ حطاطيّ	culicosis	بُعَاض	chondroendothelioma,	بطانوم
survival	بُقيَا	dispersion	بُعَثَرَة	endothelioma, hemangioen-	
Cimicidae	البَقِيَّات	dimension	بُعْد	dothelioma	
remnant	بقية	post-	بَعْد (سابقة)	endothelial	بطانيّ
hymen TA [pl. hymenia],	البَكَارَة	post-cibum,	بَعْد الأكل	endometrial	بطانيّ رحميّ
virginity		postprandial		transabdominal	بطريق جدار البطن
alalia, anandia	بَكَامَة	postencephalitic	بَعْد التهاب الدماغ	percutaneous,	بطريق الجلد
pectin	بكتين	postmenopausal	بَعْد الإياس	transcutaneous	
trochlea TA	بَكَرَة	postoperative	بَعْد الجراحة	transcatheter	بطريق القسطار
primiparity	البِكْرِيَّة	postfebrile	بَعْد الحمى	perrectally	بطريق المُسْتَقِيم
trochlear	بَكَرِيّ	postepileptic	بَعْد الصّرع	transvaginal	بطريق المهبل
primipara, primiparous,	بَكَرِيَّة	postganglionic	بَعْد العقدة	transvenous	بطريق الوريد
unipara, uniparous		posthemiplegic	بَعْد الفاليج	abdomen, belly, venter TA	بطن
audimutitas, surdimutism	بَكَم	post-renal	بَعْد الكُلوة	ventralis TA	بَطْنانيّ
epitrochlea	البُكَيرَة	postvaccinial	بَعْد اللّقاح	abdominal, celiac, ventral,	بطنيّ
a-	بَلَا (سابقة)	postmortem	بَعْد الموت	ventralis TA	
afebrile	بَلَا حمّى	posthemorrhagic	بَعْد النّزف	abdomino-, celio-,	بطنيّ (سابقة)
anhydride	بَلَا ماء	postinfluenzal	بَعْد النّزلة الوافدة	ventr-	
bloodless	بَلَا نزف	post-partum	بَعْد الوَضع	latero-abdominal,	بطنيّ جانبيّ
belladonna	بَلَادُون [نبات طبي]	postnatal	بَعْد الولادة	ventrolateral	
plasma	بلازما	scybala	بَغَر	abdominothoracic	بطنيّ صدريّ
plasmacyte	البلازماويّة	scybalous	بعريّ	abdominovaginal	بطنيّ مهليّ
pellagra	بِلَاغَرَة	mosquito	بَعوض	ventromedian	بطنيّ ناصف
balsam	بلسم	Culex	البعوضة	bardy-	بطيء (سابقة)
balsamic	بلسميّ	Culicidae	البعوضيات	ventricle, ventriculus TA	بُطين
deglutition, swallowing	البَلع	distant	بَعِيد	thalamocele	البُطينُ الثّالثُ المخّيّ
-phagia, -phagy	بلع (لاحقة)	prostitute	بَغِيّ	rhombocoele	البُطينُ المُعَيَّن
aerophagy	بلع الهواء	Cimex, bug	البقّ	ventriculi	بُطينات
bolus	بلعة	bedbug	بقّ الفراش	ventricular	بُطينيّ
macrophage,	بلعم	persistence	بقاء	ventriculo-	بُطينيّ (سابقة)
macrophagocyte		survival	بقاء على قيد الحياة		بُطينيّ تحت - عنكبوتيّ
erythrophage	بُلْعَمُ الكُرَيَاتِ الحُمْر	barbotage	بِقِيقَة	ventriculosubarachnoid	
melanophage	بُلْعَمُ الملائين	cimex [pl. cimices]	بِقَة	idtoventricular	بُطينيّ ذاتي
phagocytosis	بُلْعَمَة	hippocratism	البُقْرَاطِيَّة	clitorism	بُظَارَة
	بُلْعَمَةُ الكُرَيَاتِ الحُمْر	bovine	بقريّ	clitoris	البُظُر
erythrophagia, erythrocytophagy,		macula TA [pl. maculae],	بُقْعَة	clitoral	بُظريّ
erythrophagocytosis		macule, spot, tache		remote	بُعَادِيّ

thalamotomy	بضع المهاد	leukotomy,	بضع الفصّ الجبهيّ	goniotomy	بضع الرّأويّة
colpotomy,	بضع المهبل	leucotomy		aponeurotomy	بضع السّفاق
vaginotomy		cardiotomy	بضع الفؤاد	amniotomy	بضع السّليّ
	بضع المهبل والعجان	stomatotomy	بضع فوهة الرّحم	periostotomy	بضع السّمحاق
vaginoperineotomy		discotomy	بضع القرص	alveolotomy	بضع السنخ
syringotomy	بضع النّاسور	keratotomy	بضع القرنيّة	pedunculotomy	بضع السّويقة
ulotomy	بضع النّدبة	iridotomy, iritomy	بضع القرحة	rachitomy	بضع السّيساء
zonulotomy	بضع النّطيقة	sternotomy	بضع الفصّ	sigmoidotomy	بضع السّينيّ
ciliotomy	بضع الهدايي	bronchotomy	بضع القصّبات	arteriotomy	بضع الشّريان
cyclotomy	بضع الهدبيّة	cardiotomy	بضع القلب	cheilotomy	بضع الشّفة
sphenoidotomy	بضع الوتديّ	preputiotomy	بضع القلفة	jejunotomy	بضع الصّائم
tenotomy	بضع الوتر	apicotomy	بضع القمّة	thoracotomy	بضع الصّدر
stapediotenotomy	بضع وتر الرّكائبة	iliocolotomy	بضع القولون الحرقفيّ		بضع صدريّ بطنيّ
oncotomy	بضع الورم	hepatotomy	بضع الكبد	thoracolaparotomy	
angiectomy	بضع الوعاء	nephrotomy	بضع الكلوة	sclerotomy	بضع الصّلبة
viscerotomy	بضعة حشويّة	electrotomy	بضع كهربيّ	meatotomy	بضع الصّماخ
myotome	بضعة عضليّة	dacryocystotomy	بضع كيس الدّمع	valvotomy,	بضع الصّمام
bardy-	بطء	gingivotomy, ulotomy	بضع اللّثة	valvulotomy	
bradyphasia	بطء التّفطّ	glossotomy	بضع اللّسان	commissurotomy	بضع الصّوار
bradykinesia,	بطء الحركة	fasciotomy	بضع اللّفاة	myringotomy,	بضع الطّبلّة
bradycinesia		ileotomy	بضع اللّفائفيّ	tympanotomy	
bradyesthesia	بطء الحسّ	ileocolotomy	بضع اللّفائفيّ والقولون	onychotomy	بضع الظّفير
bradycardia,	بطء القلب	cionotomy,	بضع اللّهاة	perincotomy	بضع العجان
brachycardia		staphylectomy, uvulotomy		neurotomy	بضع العصب
bradysphygmia	بطء النّبض	tonsillotomy	بضع اللّوزة		بضع العصب الحثويّ
bradyrhythmia	بطء النّظم	oophorotomy,	بضع المبيض	splanchnicotomy	
battery	بطاريّة	ovariotomy		ossiculotomy	بضع العظيّمات
putamen TA	البطامة	cystotomy, vesicotomy	بضع المثانة	atticotomy	بضع العلّية
endotheliosis	بطان		بضع المثانة والبنكرياس	atticoantrotomy	بضع العلّية والغار
	بطانة [ج: بطائن] (الظّهارة المبطّنة)	prostatocystotomy		trachelotomy	بضع عنق الرّحم
endothelium TA	للقلب والأوعية	capsulotomy	بضع المحفظة	cystotrachelotomy	بضع عنق المثانة
[pl. endothelia]		proctotomy	بضع المستقيم	adenotomy	بضع الغدة
endosalpinx	بطانة البوق	sphincterotomy	بضع المصرة		بضع الغضروف الدّريقيّ
endometrium TA	بطانة الرّحم		بضع مصرة الحليمة	thyrochondrotomy	
reticuloendothelium	البطانة الشّبكيّة	papillosphincterotomy		tenosynovectomy	بضع غمد الوتر
intima	بطانة الشّريان	uncotomy	بضع المعقف	herniotomy	بضع الفتق
ependyma TA	البطانة العصيّة	arthrotomy,	بضع المفصل	episiotomy	بضع الفرج
endosteum TA	بطانة العظم	synostotomy		lobotomy	بضع الفصّ

pancreatomy, بَضْعُ البَنْكَرياس	optic, optical بَصَرِيّ	ovogonium بَزْرَةُ البَيْضَة
pancreatotomy بَضْعُ البَوَاب	optics البَصْرِيَّات	spermatogonium, بَزْرَةُ التَّلْفَة
pylorotomy بَضْعُ البَوَاب	pedraia البَصْرِيَّة	spermatospore
salpingotomy بَضْعُ البوق	onion بصل	centesis, paracentesis, بَزْل
pericardiotomy بَضْعُ التَّأْمُور	bulboid بَصْلَانِيّ	puncture, tap, tapping
trabeculotomy بَضْعُ التَّرْبِيق	bulb, bulbous TA [pl. bulbi], بَصْلَة	vasopuncture بَزْلُ الأَسْهَر
stricturotomy بَضْعُ التَّضْيِيق	medulla oblongata TA	abdominocentesis بَزْلُ البَطْن
mastotomy بَضْعُ التَّدِيّ	bulbar, bulbous بَصْلِيّ	بَزْلُ البَطْنِ الجَانِبِيّ
omentotomy بَضْعُ الثَّرَب	bulbo-urethral بَصْلِيّ إِحْلِيّ	ventriculopuncture
rhizotomy بَضْعُ الجَذَر	bulbopontine بَصْلِيّ جَسْرِيّ	pericardicentesis بَزْلُ التَّأْمُور
bursotomy بَضْعُ الجَرَاب	bulbiform بَصْلِيّ الشَّكْل	pleurocentesis بَزْلُ الجَنْبَة
blepharotomy, بَضْعُ الجَفْن	bulbonuclear بَصْلِيّ نَوَوِيّ	goniopuncture بَزْلُ زَاوِيّ
tarsotomy	bulbospongiosus البَصْلِيَّةُ الإسْفَنْجِيَّة	goniopuncture بَزْلُ الزَّائِيَّة
sinusotomy بَضْعُ الحَيْب	bulbocavernosus البَصْلِيَّةُ الكَهْفِيَّة	amniocentesis بَزْلُ السَّلَى
ureterotomy بَضْعُ الحَالِب	dactylogram, fingerprint بَصْمَة	thoracentesis, بَزْلُ الصَّدْر
chordotomy بَضْعُ الحَبْل	fingerprinting بَصْمَة اسْتِشْرَابِيَّة	thoracocentesis
cordotomy بَضْعُ الحَبْلِ الشَّعَاعِيّ	odontoscopy بَصْمَة الأَسْنَان	ovariocentesis بَزْلُ المَبِيض
orbitotomy بَضْعُ حِجَاجِيّ	insight البَصِيرَة	micropuncture بَزْلُ مِجْهَرِيّ
cricotomy بَضْعُ الحَلْقِيّ	phosphorescence بَمِيص	arthrocentesis بَزْلُ المَفْصَل
بَضْعُ الحَلْقِيّ والدَّرْقِيّ	incision بَضْع	venepuncture, بَزْلُ الوريد
cricothyreotomy, thyrocoticotomy	-tomy بَضْع (لاحقة)	venipuncture
بَضْعُ الحَلْقِيّ والرُّعَامِيّ	aortectomy, aortotomy بَضْعُ الأَبْهَر	bismuth بَزْمُوت
cricotracheotomy	duodenotomy بَضْعُ الاثْناعَشْرِيّ	bismuthism بَزْمُوتِيَّة
papillotomy بَضْعُ الحُلْمَة	urethrotomy بَضْعُ الإِحْلِيل	eruption بُزُوق (الأسنان)
laryngotomy بَضْعُ الحَنَجرَة	atriotomy بَضْعُ الأَذِين	tapetum TA بِسَاط
vesiculotomy بَضْعُ الحَوِصَلَة المَنَوِيَّة	symphysiotomy بَضْعُ الإِرْتِفَاق	pasteurization بَسْتَرَة
pyelotomy بَضْعُ الحَوِيسَة	vasotomy بَضْعُ الأَسْهَر	Pasteurella البَسْتُورِيَّة
orchidotomy, بَضْعُ الخَصِيَّة	typhlotomy بَضْعُ الأَعُور	supination, extensioin بَسْط
orchiotomy	بَضْعُ الالتحَامِ الغُضْرُوفِيّ	semisupination بَسْطُ جِزْئِيّ
throidotomy, بَضْعُ الدَّرَقِيَّة	synchondrotomy	extensibility بَسْطِيَّة
thyrotomy	aneurysmotomy بَضْعُ أُمِّ الدَّم	simple بَسِيط
encephalotomy بَضْعُ الدِّمَاغ	enterotomy بَضْعُ الأَمْعَاء	epidermoid بَشْرَانِيّ
vestibulotomy بَضْعُ الدَّهْلِيز	prostatomy, بَضْعُ البروستاتَة	epiderm, epidermis TA [pl. البَشْرَة
syndesmotomy بَضْعُ الرِّبَاط	prostatotomy	epidermides]
hysterotomy بَضْعُ الرَّحْم	laparotomy بَضْعُ البَطْن	epidermal, epidermic بَشْرَوِيّ
tracheotomy بَضْعُ الرُّعَامِيّ	بَضْعُ البَطْنِيّ للرَّحْم	voyeu, peeper بَصَاص
بَضْعُ الرُّعَامِيّ والحَنَجرَة	abdominohysterotomy	voyeurism, peep بَصْبَصَة
tracheolaryngotomy	pharyngotomy بَضْعُ البلعوم	pedra بَصْرَة

lactoprotein	بروتين اللبن	orange	برتقالية	lacus, lake	بحيرة
mucoprotein	بروتين مخاطي	Bartonella	البرتونيلة	steam, vapor	بخار
chromoprotein	بروتين ملون	knuckle	برجمة	halitosis	بخر
immunoprotein	بروتين مناعي	fastigium	برحاء	pre, prae-, pro-, proto-	بدء (سابقة)
ribonucleoprotein	بروتين نووي ربي	cold	برد	menarche	بدء الإحاضة
	بروتين نووي سكري	malaria, paludism	البرداء	induction of anesthesia	بدء البنسج
glyconucleoprotein		malarial	بردائي	prosthetist	بدائلي
proteinaceous	بروتيني	chalazion	بردة	prosthodontist	بدائلي الأسنان
prothrombin	بروثرومين	cryogenic	بردي	primitive	بدائي
progesterone	بروجسترون	boss	برزه	arch-, arche-, archi-	بدائي (سابقة)
progestational	بروجستروني الفعل	isthmus TA	بروخ	prokaryote, prokaryote	بدائي النواة
frigidity	برودة	isthmie	برزخي	prosthesis, prothesis	بدلة
acrophothermy	برودة الأطراف	cachet	برشانة	denture	بدلة سنية
prominence, protrusion,	بروز	bud	برعم	prosthetic	بدلي
hillock		ovigerum	برعم البيضة	organism	البدن
acromphalus	بروز الشرة	Pulex, flea	البرغوث	psychosomatic	بدن نفسي
kerectasis	بروز القرنية	Pulicidae	البرغوثيات	initial	بدئي
prostate TA, prostate	البروستاتة	porphyria	البرفيرية	substitute, succedaneum	بديل
prostatic	بروستاتي	porphyrin	برفيرين	archicyto	بدئية [خلية]
prostaglandin	بروستاغلاندين	lightning	برق	coprolalia	بداء
Brucellaceae	البروسيلات	precordium	البرك	patent	براءة الاختراع
Brucella	البروسيلة	parkinsonian	بركنسوني	drusen	برايز شفاقة
brucellemia	بروسيلمية	parkinsonism	البركنسونية	faeces, feces, stercus, stool	براز
verruca (wart)	بروقة، ثولول	precordial	بركي	coproma, fecaloma	برازوم
prolactin	برولاكتين	amphibious	برمائي	stercoral, fecal	برازي
bromine	بروم	Amphibia	البرمائيات	copro-, scato-,	برازي (سابقة)
bromism	برومية	programming	برمجة	sterco-	
bromide	بروميد	programme	برنامج	end-feet	البراعم الإنتهائية
curability	برؤية	gemination	برهم	paraffin	برافين
beriberi	بري بري	radiocurable	بروء بالأشعة	paraffinoma	برافينوم
innocent	بريء	proton	بروتون	adventitial, adventitious,	برائني
paradidymis TA,	البريدج	protein	بروتين	extracellular	
parepididymis		bacterioproten	بروتين جرثومي	ecto-	برائي (سابقة)
Leptospira	البريمية	fetoprotein	بروتين جنيني	epididymis TA	البريدج
prion	بريون	glycoprotein	بروتين سكري	epididymal	بريدجي
lateral curvature	برخ	lipoprotein	بروتين شحمي	barbiturate	بريتورات
linseed	بزر الكتان	chondroprotein	بروتين غضروفي	barbiturism	بريتورية
seed	بزره	cryoprotein	بروتين قري	orange	برتقال

bacteriology	البَاكْتِريُولُوجِيَا	papain	باباين	gram-positive	إيجائيُّ الغرام
pallium TA, vial	بَالَّة (= نَشْرَةُ المَخ)	Babesia, Piroplasma	البَابِيسِيَّة		إيجائيُّ الكروماتين الجنسي
ballistics	البَالِيسْتِيَّات	portal	بابي	chromatin-positive	
retrograde	بِالطَّرْفِ الرَّاجِع	portacaval	بابيُّ أجوفي	seropositive,	إيجائيُّ المصل
lipophagc	بَالَعَةُ الشَّحْم	pathologic	بَاثُولُوجِي	seropositivity	
adult, puberal	بَالِغ	pathology	البَاثُولُوجِيَا	suggestion	إيحاء
adulthood	البَالِغِيَّة	area	باحة	autosuggestion	إيحاء ذاتي
perrectally	بِالْمُسْتَقِيم	prodrome	بَادِرَة	commitment	إيداع
baloon	بالون	prodromal	بَادِرِي	edetate	إيديتات
osteoplastic	باني العظم (صفة)	cold	بارد	autolesion	إيذاء الذات
-plast	بانية (لاحقة)	eminence,	بَارِزَة [ج: بَوَارِز]	collimation	إيزاء
osteoblast,	بَانِيَّةُ العظم (خلية)	eminencia TA [pl. eminentiae]		isozyme, isoenzyme	إيزوزيم
osteoplast		parkinsonism	بَارَكْشُونِيَّة	strapping	إيسار
chondroplast	بَانِيَّةُ الغضروف (خلية)	baryta	باريت	sinister TA	أيسر
chromoplast,	بَانِيَّةُ اللَّوْن	barium	باريوم	laevo- (levo-)	أيسر (سابقة)
chromoplastid		bezoar	بازهر	left heart	أيسر القلب
pH	باهاء	extensor TA,	بَاسِطَة (عضلة)	conductance	إيصالية
sporozoan (= sporozoon)	بَائِغ	supinator		metabolism	أيض
peptide	ببتيد	pascal	باسكال	clarification, demonstration	إيضاح
glycopeptide	بَبْتِيدُ سُكَّرِي	basilic vein	الباسليق	metabolic	أيضِي
endopeptidase	بَبْتِيدَازٌ دَاخِلِيَّة	basilic	بَاسِلِيْقِي	orgasm	الإيغاف
amputation, apocope	بَتْر	hemorrhoid, pile	باسور	ecology	الإيكولوجيا
emission	بَث	hemorrhoidal	باسوري	penetration	إيلاج
pimple, pustula, pustule	بَثْرَة	internus TA, internal	بَاطِن	tenderness	إيلام
papulopustule	بَثْرَة حطاطِيَّة	end (o)-, ent (o)	باطن (سابقة)	thermalgesia	إيلام حراري
pustular	بَثْرِي	entoretina	باطنُ الشَّبَكِيَّة		إيماس (قذف المواد من الخلية)
scurvy	بَثْع	endocervix	باطنُ عُنُقِ الرَّحِم	emeiocytosis, emiocytosis, exocy-	
scorbutic	بَثْعِي	intima TA	باطنة	tosis	
extrusion	بَق	endarterium	بَاطِنَةُ الشَّرِيَان	Eimeria	الأيمرية
umbo	بُجْرَة	endocranium	بَاطِنَةُ القِحف	dexter TA	أيمن
exstrophy	بَحْس	endotendineum,	بَاطِنَةُ الوَتَر	right heart	أيمن القلب
bejel	بَحَل	endotenon		inositol	إينوزيتول
pure	بَحْت	span	باع	inulin	إينولين
research	بَحْث	drive	باعث	ainhum	أينوم
crisis (febrile)	البَحْرَان	culicine	بَاعِضَة	ion	أيون
critical	بُحْرَانِي	persistent	بَاقِي		
	بحسب المراد [في الوصفات الطبية]	bouquet	بَاقَة		
ad libitum		bean	بَاقِلِي		

ب

porta باب

protozoal	أوالي	retroflexion	انكفاء	naso-oral	أنفي فموي
involution	أوب	ancylostome	أنكلستوما	anopheles	الأنفيل
subinvolution	أوب جزئي	retraction	انكماش	reduction	إنقاص
tragi TA	أوبار السمع	finalization, termination	إنهاء	hyposensitization	إنقاص التحسس
involutional	أوبي	exhaustion, lassitude	إنهاك	transference	إنقال
tendines TA	أوتار	laceration	انتهاك	systole	انقباض
hamstrings	أوتار المأبض	obsolescence	انهزام	extrasystole	انقباضة خارجة
webbed	أوتر	autodigestion	انهضام ذاتي	systolic	انقباضي
autonomic, autonomous	أوتونومي	pneumatization	انهواء	iniencephaly	انقذال الدماغ
acme, climax, epacme	أوج	broken	انهيار المعاوضة	hila	أنقرة [ج: نقير]
أوديبية (أذية الشخص القضيبية لعيه)		compensation, decompensation		division	انقسام
edipism		femininity	أنوثة	schizo-	انقسام (سابقة)
aura	أورة	-oid	-اني (لاحقة)	mitosis	انقسام تفتلي، انقسام فتيلي
venae	أوردة [ف: وريد]	canine teeth	الأنياب	[pl. mitoses]	
aural	أوري	microtubule	أنابيب	ameiosis	انقسام لانصافي
ozone	أوزون	carbonic	الأنيدراز الكربونية	amitosis	انقسام لانفتلي
media	أوساط	anhydrase		anuresis, anuria	انقطاع البول
meso-	أوسط (سابقة)	anhydride	أنيدريد	anhidrosis, anidrosis	انقطاع التعرق
medius TA	أوسط [ف: رسم]	anise	أنيسون	amenia,	انقطاع الحيض
midaxilla	أوسط الإبط	diathesis, disposition,	أهبة	amenorrhea	
oxytocin	أوستوسين	predisposition		ablactation	انقطاع اللبن
vasa	أوعية	cancerism	أهبة السرطان	spermatoschesis	انقطاع المنى
proto-, prot-	أول (سابقة)	bleeding diathesis	أهبة النزف	apnea	انقطاع النفس
priority	أولوية	arthritis	أهبة نقرسية	inversion, version	إنقلاب
initial, primary	أولي	amental	أهل	anteversion	الانقلاب الأمامي للرحم
oleate	أوليئات	transmigration	اهتجار	retroversion	انقلاب خلفي
corrosion	اثنكال	orientation	الاهتداء	introversion	انقلاب داخلي
menopause, climacterium	إياس	vibration	اهتزاز	anteversion	انقلاب الرحم الأمامي
andropause	إياس الذكور	aeration	إهتواء	cheilectropion	انقلاب الشفة
menopausal, climacteric	إياسي	cilia	أهداب	ectropion,	الانقلاب للخارج
delivery	إيتاء	paraphrasia	إهراء	ectropium, eversion	
ethanol	إيتانول	pyramides	أهرام الكولة [ف: هرم]	inversion	انقلاب للداخل
syndesis	إيثاق	renales TA		situs inversus	إنقلاب وضع الأحشاء
spondylodesis	إيثاق الفقار	native	أهلي	arrachement	إنقلاع
arthroclesis,	إيثاق المفصل	competence, competency	أهلية	denial	إنكار
arthrodesia, arthrodesis,		immunocompetence	أهلية مناعية	refraction	انكسار
arthrokleisis		ellipsoid	إهليلجي	birefringence	انكسار مزدوج
positive	إيجابي	negligence	إهمال	refractive	انكساري

acheiria	انعدام اليد	agyria	انعدام التلايف	penischsis	انْشِقَاقُ القَضيب
diffraction	انعراج	athymia	انعدام الثبوت	staphyloschisis	انْشِقَاقُ اللِّهَاءِ
reflection, reversal, reversion	انعكاس	amastia, amazia	انعدام الثدي		انْشِقَاقُ التُّخَّاعِ القِسمي
angstrom	أنغستروم	ablephary, ablepharia	انعدام الجفن	merorachischsis	
invagination	انغلاف	athelia	انعدام الحلمة	tonguetie	انْشِقَاقُ اللِّسَانِ
intussusception	انغلاف معوي	anacidity	انعدام الحموضة	noose	أنشوط
nasus TA, nose	الأنف	anorchism	انعدام الخصية	effusion	انصباب
thermopenetration	انفاذ الحرارة	aganglionosis	انعدام الخلايا العقدية	pigmentation	انصباغ
diathermy	إنفاذ حراري	acephalia	انعدام الرأس	ounce	أنصة
canales TA	أنفاق	ametria	انعدام الرِّجَم	resolution	انصراف
disruption of wound	انفتاح الجرح	asteatosis	انعدام الزُّهْم	embolism	انصمام
herniation	انفتاق	aphalangia	انعدام السَّلامَى	thromboembolism	انْصِمَامٌ خُثَارِيّ
distortion, vulvulus	انفتال	aproctia	انعدام الشَّرج	aero-embolism	انْصِمَامٌ هَوَائِيّ
omentovolvulus	انفتال ثربي	acheilia	انعدام الشَّفة	tusion	انصهار
explosion	انفجار	acholia	انعدام الصَّفراء	avivement, debridement, cpluchage	إنصار
explosive	انفجاري	asplenia	انعدام الطَّحال		إنْصَارُ العَظْمِ (إزالة قِطْعِ العَظْمِ من الجرح)
rennet	إنفحة	ectromelia	انعدام الطَّرَف	ebonation	انضباط
entrapment	انْفِخَاح	aphakia	انعدام العدسة	compression	انْصِمَامٌ كَرِيَتِيّ
diastasis	انْفراق	abrachia	انعدام العضدين	sulfoconjugation	إنطاف
ablatio, ablation,	انفصال	agonadism	انعدام الغدّة التناسلية	spermatogenesis	إنطاف أحاديّ
abruption, amotio, detachment, disjunction		agnathia	انعدام الفكّ	monospermy	انطباع
osteodiastasis	انفصال العظمين	acrania	انعدام القحف	impressio TA, impression	انطفاء
abruptio	انفصال المشيمة الباكر	apodia	انعدام القدم	extinction	انطواء على الذات
placentae		asternia	انعدام القصّ	autism	إنظام
schizo-	انقسام (سابقة)	acardia	انعدام القلب	pacemaking, pacing	إنظيم
emotion	انْفِعَال	aposthia	انعدام القلفة	enzyme, ferment, metalloenzyme	إنظيبي
emotional	انفعالي	acatalasia	انعدام الكتالاز	enzymatic, enzymic	إنعاش
emotivity	انْفِعَالِيَّة	alactasia	انعدام اللاكتاز	reanimation, resuscitation	إنعاش فَمَا لَمْ
excalation	انْفِقَاد	aglossia	انعدام اللسان	transanimation	انعدام الأذن
nasal, nasalis TA	أنفي	anovarism	انعدام المبيضين	anotia	انعدام الأسنان
naso-, rhin-, rhino-	أنفيّ (سابقة)	choreideremia	انعدام المشيمية	anodontia,	
nasofrontal	أنفيّ جبهيّ	anophthalmia,	انعدام المثلة	anodontism, edentia	
nasopalatine	أنفيّ حنكيّ	anophthalmos			
nasolacrimal	أنفيّ دمعيّ	aspermatisms,	انعدام المنّي	adactylia,	انعدام الأصابع
nasolabial	أنفيّ شفويّ	aspermia		adactylism, adactyly	
nasal-antral	أنفيّ غاريّ	amyelia	انعدام التُّخَّاع	amelia	انعدام الأطراف
		apituitarism	انعدام التُّخَامَى	anonychia	انعدام الأظفار
		weightlessness	انعدام الوزن		

thyrotoxicosis	انسمامٌ درقي	androgen	أندروجين	acantholysis	انحلالُ الأشواك
autointoxication	انسمامٌ ذاتي	impulsion, pulsion	اندفاع	epidermolysis	انحلالُ البَشَرَة
nicotinism	انسمامٌ نيكوتيني	antepulsion	اندفاعٌ أمامي	bacteriolysis	انحلالُ جرثومتي
insulin	أنسولين	influx	إندفاق	erythrocytolysis,	انحلالُ الحمر
insulinemia	أنسولينية	evagination, (بروز للخارج)	إندلاق	erythrololysis	
medialis TA, medial, mesal, mesial	إِنسيي	proptosis		thrombolysis	انحلالُ الخثرة
mesio-occlusal	إِنسيي إطباقِي	fusion	اندماج	cytolysis	انحلالُ خَلَوِيّ
mesio-buccal	إِنسيي شِدَقِي	الانْدَسَالُ بِتَفْشُلِ النَّسِيجِ الظَّهَارِيّ		hematolysis, homolysis	انحلالُ الدَّم
mesio-bucco-occlusal	إِنسيي شِدَقِي إطباقِي	epithelialization, epithelization		autohemolysis	انحلالٌ دَمَوِيّ ذاتي
mesiolabial	إِنسيي شَفَوِيّ	indole	إندول	autolysis	انحلالٌ ذاتي
mesiocervical	إِنسيي عُنُقِيّ	prognosis	إنذار	thrombocytolysis	انحلالُ الصُّفَيحات
mesiodistal	إِنسيي قَاصِص	prognostic	إنذارِيّ	keratolysis	انحلالُ الطَّبَقَة القَرْنِيّة
mesiopulpal	إِنسيي لَبِيّ	spondylolisthesis	انزلاقُ الفقار	epitheliolysis	انحلالُ الظَّهَارَة
mesiolingual	إِنسيي لَسَانِيّ	displacement, drift	انزياح	acro-	انحلالُ عِظَام الأصابع
flow	انسياب	infraplacement	انزياحٌ سُفْلِيّ	osteolysis	
synthesis	إنشاء	enzyme, ferment	إنزيم	osteolysis	انحلالُ العَظْم
biosynthesis	إنشاء حيوي	endoenzyme	إنزيمٌ جُؤَانِيّ	fibrinolysis	انحلالُ الفبرين
photosynthesis	إنشاء ضوئي	ectoenzyme, exo-enzyme	إنزيمٌ خَارِجِيّ	fibrinogenolysis	انحلالُ الفبرينوجين
amitosis, diastema TA [pl. diastemata], fission, splitting	انْثِطَار	metalloenzyme	انزيم مفلز	spondylolysis	انحلالُ الفقار
amitotic	انشطاريّ	enzymatic, enzymic	إنزيميّ	chromatolysis	انحلالُ الكروماتين
bifurcation	انْثِيعَاب	breeding	انسال	انحلالُ الكُرَيَّاتِ الحُمْر	
diastema TA [pl. diastemata]	انْثِيقاق	withdrawal	إنسحاب	hemocytolysis, pancytolysis, erythrolysis	
schizo-	انشقاق (سابقة)	abrasion, attrition	انْثِيحَال	fibrillolysis	انحلالُ اللَّيْفَات
-schisis	انشقاق (لاحقة)	obstruction, obturation, occlusion	انْسِدَاد	spermatolysis	انحلالُ الطَّاف
uranoschisis, uranoschism, cleft palate uranostaphyloschisis	انشقاقُ الحَنك	urethropraxis	انسدَادُ الإِحْلِيل	oncolysis	انحلالُ الورم
raclischisis	انشقاقُ السَّيْسَاء	synizesis pupillae	انسدَادُ الحَدَقَة	lytic	انحلالِيّ
retinoschisis	انشقاقُ الشَّبَكِيّة	impatency	انسطام	curvatura TA [pl. curvaturae], curvature	انْحِنَاء
thoracoschisis	انشقاقُ الصَّدْر	ecdysis	انسلخ	illusion	انْخِذَاع
tracheloschisis	انشقاقُ عُنَى الرِّحْم	diapedesis, emigration, transmigration	انسلال	illusional	انخداعيّ
spondylschisis	انشقاقُ الفقار	hemodiapedesis	انْسِلَالٌ دَمَوِيّ	depression	انْخِصَاف
cranioschisis	انشقاقُ القَْصْف	intoxication	انسام	arthrokatadysis	انْخِصَافُ المِفْصَل
iridoschisis	انشقاقُ القَرْنِيّة	barbiturism	انسمامٌ بالباربيتورات	atelectasis, collapse	انْخِصَاص
		cannabism	انسمامٌ بالحشيش	collapse of the lung	انْخِصَاصُ الرِّئَة
		tabagism, nicotinism, tobaccoism	انسمامٌ تبغِيّ	asphyxiation, suffocation	انْخِناق
				tamponade	اندحاس
				eventration	اندحاق

heritability	انتقال بالوراثة	autosepticemia	إنتان دم ذاتي المنشأ	ammonia	أمونيا
transitional, transmissible	انتقالي	septicemia	إنتان دموي	ammoniacal	أمونيائي
opportunism	انتهازية	septicemic	إنتامي	ammonemia	أمونيمية
abuse	انتهاك	septicemia	إنتامية	ammonium	أمونيوم
tele-, telo-	انتهائي (سابقة)	septic	إنتاني	asbestos	أميانت
paroxysm	انتياب	intumescencia TA, quellung	انتياح	amebioid	أميبيائي
paroxysmal	انتيابي	heterotopy, heterotopia,	انتياذ	amebioidism	أميبيائية
antimony, antimony,	أنتيمون	ectopia, ectopy		ameba, amoeba	أميبية
stibium		endometriosis	انتياذ بطاني رحمي	ameboma	أميبيوم
antimonial	أنتيموني	neurectopia	انتياذ العصب	amebic	أميبي
perforation	انتقاب	weal, welt	انتيار	amebiform	أميبي الشكل
flexura TA	انشاء	attention	انتباه	amylase	أميلاز
retroflexion	انشاء خلفي	dissemination	انتثار	macroamylase	أميلاز كبيرة
flexibility	الانشائية	-tropism	انتحاء (لاحقة)	amylasemia	أميلازمية
gynecoid	أنثواني	suicide	انتحار	amine	أمين
feminine	أنثوي	elective	انتخابي	ego	الأنأ
female	أنثى	interferon	انترفرون	superego	الأنأ العليا
swarming	انشال	enterogastrone	انتروغاسترون	tubes	أنابيب
reproduction	إنجاب	enterokinase	انتروكيناز	egocentricity, egocentrism,	أنانية
xenogenesis	إنجاب المغاير	transcription	انتساخ	egoism, egotism	
union	انجبار	prevalence, diffusion	انتشار	germination	إنبات
incorporation	انجبال	vividiffusion	انتشار حائي	vegetative	إنباتي
taxis	انجذاب	immunodiffusion	انتشار مناعي	confectio, confection	أنجج
-taxis	انجذاب (لاحقة)		انتشار مناعي شعاعي	diastole	انقباض
thermotaxis	انجذاب حراري	radioimmunodiffusion		pronation	انبطاح
phototaxis	انجذاب ضوئي	orthotonus	انتصاب نوثري	emanation, revivescence	انبعاث
neutrotaxis	انجذاب العدلات	orthostatic	انتصابي	tuba TA, tube, tubus, syrxn	أنبوب
trophotaxis	انجذاب غذائي	miosis, meiosis, myosis	انتصاف	tubular	أنبوبي
electrotaxis	انجذاب كهربائي	meiotic, mitotic	انتصافي	ampulla	أنبورة
chemotaxis	انجذاب كيميائي	inflation	انتفاخ	ampullar	أنبوري
homo-sexuality	انجذاب للمثال	flatulence, meteorism,	انتفاخ البطن	alembic	الإنبيق
conglation	انجماد	tyimpanites, tympany		arrhenotoky	إنتاج الذكور
deviance, deviation	انحراف	penetrance	انتفاذ	germination	إنتاش
transvestism	انحراف الملابس	selection	انتقاء	germinal	إنتاشي
decrudescence	انحسار الأغراض	immunoselection	انتقاء مناعي	sepsis	إنتان
impaction	انحسار	thromboclasia	انتقاض الخثرة	septicemia	إنتان الدم
decline	انحطاط	cementoclasia	انتقاض الملاط		إنتان الدم بالعنقوديات
dessolution, lysis	انحلال	transmission	انتقال	staphylococemia	

adsorption	امتزاز	halophilic	أَلِفُ المِلْح	oophoralgia,	أَلْمُ المَبِيض
absorption	امتصاص	aerophil, aerophilic,	أَلِفُ الهَوَاء	ovarialgia	
absorptive	امتصاصي	aerophilous		topalgia	أَلْمُ متَوَضِّع
overriding	امتطاء	microaerophilic	أَلِفُ الهَوَاء القليل	proctalgia,	أَلْمُ المستقيم
repletion	امتلاء	allel, allele, allelomorph	أَلِيل	proctodynia	
divulsion	امْتِلَاح	allelic	أَلِيلِي	gastralgia	أَلْمُ المَعْدَة
abstinence	امْتِنَاع	mater, mother	أُمُّ	arthrodynia	أَلْمُ المَفْصِل
aphagia	امتناع الطعام	dura mater,	الأُمُّ البَاجِيَّة	arthralgia	أَلْمُ مفصلي
optimal	أَمثل	pachymeninx		colpodynia	أَلْمُ المَهِيل
optimum	الأمثل	pia mater	الأُمُّ الحَنُون	tenalgia	أَلْمُ الوتر
norm	أُمثولة	aneurysm	أُمُّ الدَّم	colors	ألوان
effacement	امحاء (عُنِيَ الرَّجَم)	pseudoaneurysm	أُمُّ دَم كاذِبَة	sociable	أَلُوف
aneurysmal, aneurysmatic	أُمْدَمِي	microaneurysm	أُمُّ الدَّم المِجْهَرِيَّة	sociability	أُلُوفِيَّة
injunction	أمر	matris unguis TA	أُمُّ الظَّفَر	cluneal, gluteal, natal	أَلُوي
passage	إمرار	fatality	إِمَاتَة	gluteo-inguinal	أَلُوي أَرَبِي
diseases	أمراض	liquefaction	إِمَاعَة	gluteofemoral	أَلُوي فخذِي
pathogenesis	إفراض	ante-, pre-, prae-, pro-	أَمَام (سابقة)	fibrae TA, fibers	أَلِياف
gynecology	الأمراض النسائية	prevertebral	أَمَام الفَقَار	buttock, clunis [pl. clunes],	أَلِيَّة
pathogenetic	إمراضي	premaxillary	أَمَام الفَكِّ العلوي	natis	
pathologist	الأمراضِي	preaxial	أَمَام المحور	nates TA	أَلِيَتَان
pathogenicity	إمراضِيَّة	antecubital	أَمَام السِرْفَق	phil, - philic,	أَلِف (لاحقة)
teratogenesis	إمساخ	anterior TA, anticus	أَمَامِي	-philous, - affin	
constipation	إنسك	antero-	أَمَامِي (سابقة)	mesophilic	أَلِفُ الاعتدال
serologist	أمصالي	anterointernal	أَمَامِي باطن	anthropophilic	أَلِفُ البشر
bowel	أَمعاء	anteroventral	أَمَامِي بطني	siderophilous	أَلِفُ الحديد
Enterobacteriaceae	الأمْعَائِيَّات	anterolateral	أَمَامِي جانبي	thermophilic	أَلِفُ الحرّ
leptodactyle	أَمَقُّ الأصابع	anteroposterior	أَمَامِي خلفي	zoophilic	أَلِفُ الحيوان
leptocephale	أَمَقُّ الرَّأس	anteroinferior	أَمَامِي سفلي	hemophilic	أَلِفُ الدَّم
possibility	إمكان	anteroexternal	أَمَامِي ظاهر	sudanophilic	أَلِفُ السُّودَان
salts	أملاح	anterosuperior	أَمَامِي علوي	argentaffin,	أَلِفُ الفِضَّة
stillbirth	إملاص	occipito-anterior	أَمَامِي القَذال	argentophilic, argyrophil	
smooth	أَمْلَس	anteromedian	أَمَامِي ناصف	thiophilic	أَلِفُ الكبريت
leio-	أَمْلَس (سابقة)	hydration	إِمَاهَة	chromaffin,	أَلِفُ الكروم
insemination	إمنا	ampoule, ampul, ampule,	أَمْبِرْلَة	chromaphil	
rehydration	إمهاء	ampulla		azurophilic	أَلِفُ اللازورد
albinic, albinotic, albino	أَمَهَق	compliance	إِثْتِال	chromatophil,	أَلِفُ اللَّوْن
maternity	أُمومة	expansion	امتداد	chromatophile, chromophil,	
maternal	أُمُومِي	lacertus TA	الامْتِدَادُ اللَّفَافِي	chromophile	

menalgia	ألم الحوض	ptyalism, ptyalorrhea,	إلغاب	التهاب النخاع والأعصاب
orchialgia, orchidalgia,	ألم الخصية	salivation sialism, sialorrhea, sia-		myeloneuritis
orchioneuralgia, testalgia		losis		التهاب النخاع والجذور
cephalgia	ألم الرأس	sialotic	إلغابي	myeloradiculitis
telalgia, referred pain	ألم رجيع	amalgamation	إلغام	التهاب النخاع والجذور والأعصاب
metralgia	ألم الرحم	affinity	ألفة	myeloradiculopolyneuronitis
trachealgia	ألم رغامى	-philia	ألفة (لاحقة)	التهاب النخاع والسحايا والجذور
odontodynia	ألم السن	calciophilia	ألفة الكالسسيوم	rhizomeningomyelitis
odontalgia	ألم سني	chromatophilia	ألفة اللون	إلتهاب النخاعية
rachialgia	ألم سيسائي	fecundation	إلقاح	التهاب النخاع
adiposalgia	ألم شحمي	superfecundation,	إلقاح إضافي	eustachitis, syringitis,
thoracalgia	ألم صدري	superimpregnation		salpingitis
plexalgia	ألم ضفيري	electron	إلكترون	التهاب النكفية
costalgia	ألم الضلع	electronic	إلكتروني	parotiditis, parotitis
photalgia	ألم ضوئي	electronics	الإلكترونيات	cyclitis
onychalgia	ألم الظفر	dolor [pl. dolores], pain	ألم	التهاب الهلّل
tibialgia	ألم الطنبوب	algesi-, alge-, algo-,	ألم (سابقة)	tendinitis, tenonitis,
dorsalgia	ألم الظهر	algio-		tenositis
sacralgia	ألم العجز	-algia	ألم (لاحقة)	التهاب الوتر والعمد
neuralgia	ألم عصبي	urethralgia	ألم الإحليل	coxitis
odontoncuralgia	ألم عصبي سني	otodynia	ألم الأذن	إلتهاب الورك
myoneuralgia	ألم عصبي عضلي	otoneuralgia	ألم الأذن العصبي	phlebitis
osteoneuralgia	ألم عصبي عظمي	otalgia	ألم أذني	إلتهاب الوريد
coccyalgia	ألم العصعص	dentalgia	ألم الأسنان	إلتهاب الوريد الأجوف
brachialgia	ألم عضدي	aerodontalgia	ألم الأسنان الارتفاعي	التهاب وريد الباب
polymyalgia	ألم العضلات	dactylodynia	ألم الإصبع	التهاب الوريد الخثاري
myalgia	ألم عضلي	melalgia, acroesthesia	ألم الأطراف	thrombophlebitis
ostealgia, ostalgia	ألم عظمي	polyneuralgia	ألم الأعصاب	phlebitis,
calcodynia, talalgia	ألم العقب	rhinalgia	ألم أنفي	phlegmasia
ophthalmalgia,	ألم العين	prostatalgia	ألم البروستاتنة	التهاب وعائي
ophthalmodynia		telalgia	ألم بعاتي	angiitis, vasculitis
meralgia	ألم الفخذ	odynuria	ألم التبول	التهاب وعائي جلدي
lumbago	ألم القطن	mastalgia	ألم الثدي	التهاب وعائي خثاري
lumbago	ألم قلبي	trigeminal	ألم الثلاثي التوائم	thromboangiitis
talalgia, tarsalgia	ألم الكاحل	neuralgia		إلتهابي
omalgia, omodynia	ألم الكتف	radiculalgia	ألم الجذر	التهام الذات
nephralgia	ألم الكلية	oxycinesia	ألم الحركة	consolidation, healing,
ulalgia	ألم اللثة	thelalgia	ألم الحلمة	إلتام
				knitting, union
				إلتام الكسر
				إلتاح
				ألدوستيرون
				ألدوستيرونية
				اللغواتة

rectocolitis التهاب المستقيم والقولون
 epiphysitis التهاب المشاش
 التهاب المشاش والغضروف
 chondroepiphysitis
 placentitis التهاب المشيمة
 choroiditis التهاب المشيمية
 التهاب المشيمية والشبكية
 choroidoretinitis
 polyserositis التهاب المصليات
 serositis التهاب المصلية
 gastritis التهاب المعدة
 التهاب المعدة والإثنا عشرية
 gastroduodenitis
 التهاب المعدة والأعضاء
 enterogastritis, gastroenteritis
 gastrocolitis التهاب المعدة والقولون
 enterocolitis التهاب معوي قولوني
 polyarthritis التهاب المفاصل
 التهاب المفاصل الفقارية
 spondylarthritis
 arthritis التهاب المفاصل
 panarthritis التهاب مفصلي شامل
 cementitis التهاب الملاط
 التهاب الملاط والسّمحاق
 cementoperiostitis
 conjunctivitis التهاب المُلتحمة
 adnexitis التهاب المُلحقات
 mediastinitis التهاب المنصف
 colpitis, vaginitis التهاب المهبل
 coleocystitis, التهاب المهبل والمثانة
 colpicystitis
 canthitis التهاب الموق
 apophysitis التهاب التواء
 التهاب التواء المقبي
 calcaneoapophysitis
 myelitis التهاب النّخاع
 التهاب النّخاع الكهفي
 syringomyelitis

periadenitis التهاب مُجاورات الغدّة
 التهاب مُجاورات القصبات
 peribronchitis
 pericolicitis التهاب مُجاورات القولون
 perihepatitis التهاب مُجاورات الكبد
 التهاب مُجاورات الكلوة
 paranephritis, perinephritis
 التهاب مُجاورات اللّوزة
 peritonsillitis
 التهاب مُجاورات المبيض
 paroophritis
 paracystitis التهاب مُجاورات المثانة
 pericystitis
 التهاب مُجاورات المحارة
 periconchitis
 التهاب مُجاورات المستقيم
 perirectitis
 التهاب مُجاورات المفصل
 periartthritis
 paracolicitis التهاب مُجاورات المهبل
 pericoxitis التهاب مُجاورات الرك
 capsulitis التهاب المحفظة
 التهاب محفظة الخلط المائي
 aquocapsulitis
 التهاب محيط الدّماغ
 periencephalitis
 التهاب محيط الرّحم والبوق
 perimetrosalpingitis
 periarthritis التهاب محيط الشّريان
 perisplenitis التهاب محيط الطّحال
 peritendinitis التهاب محيط الوتر
 periphlebitis التهاب محيط الوريد
 cerebellitis التهاب المُخيخ
 cholecystitis التهاب المرارة
 esophagitis التهاب المريء
 glottitis التهاب المزمار
 mesenteritis التهاب المساريق
 proctitis, rectitis التهاب المُستقيم

ileocolitis التهاب اللّغائفي والقولون
 cionitis, staphylitis, التهاب اللّهاة
 uvulitis
 tonsillitis التهاب اللّوزتين
 fibrositis التهاب ليفي
 oophoritis, ovaritis التهاب المبيض
 التهاب المبيض والبوق
 oophorosalphingitis
 التهاب المبيض والبوق القيحي
 pyosalpingo-oophoritis
 parenchymatitis التهاب المَن
 meso-aortitis التهاب متوسطة الأبهر
 التهاب المتوسطة الشّريانية
 mesarteritis
 cystitis التهاب المثانة
 التهاب المثانة والحالب
 cystoureteritis
 التهاب المثانة والحالب والحويضة
 cystoureteropyelitis
 التهاب المثانة والحالب والحويضة
 cystoureteropyelonephritis والكلية
 cystopyelitis التهاب المثانة والحويضة
 التهاب المثانة والحويضة والكلية
 cystopyelonephritis
 trigonitis التهاب المثلاث المثاني
 para- التهاب مُجاورات الإحليل
 urethritis
 pericecitis التهاب مُجاورات الأعور
 pericoronitis التهاب مُجاورات التاج
 paramastitis التهاب مُجاورات الثدي
 التهاب مُجاورات الجريبات
 perifolliculitis
 التهاب مُجاورات الحالب
 periureteritis
 التهاب مُجاورات الخشاء
 paramastoiditis
 parametritis التهاب مُجاورات الرّحم
 paradentitis التهاب مُجاورات السنّ

bronchiolitis	إلتهاب القصبيات	التهاب غضروف الجفن والغدد	adenitis, ganglionitis	إلتهاب العقدة
carditis	إلتهاب القلب	tarsadenitis	lymphadenitis	التهاب العقدة اللمفية
pancarditis	إلتهاب القلب الشامل	التهاب الغضروف المفصلي	atticitis	التهاب العلية
posthitis	التهاب القلفة	arthrochondritis	uveitis	إلتهاب العينية
	إلتهاب القنات الصفراوية	vaginitis	panuveitis	إلتهاب العينية الشامل
cholangiolitis, cholangitis		vaginalitis	uveopapillitis	التهاب العينية والحليمة
cochleitis	التهاب القوقعة	tenosynovitis,	uveoscleritis	التهاب العينية والصلبة
colitis, colonitis	إلتهاب القولون	tenovaginitis	cervicitis	التهاب عنق الرحم
	التهاب القولون والمستقيم	vulvitis	cervicitis	إلتهاب عنق الرحم
proctocolitis		vulvovaginitis	trachelocystitis	التهاب عنق المثانة
hepatitis [pl.	إلتهاب الكبد	lobitis		التهاب عنق والمهبل
hepatitides]		spondylitis	cervicovaginitis, cervicocolpitis	
glomerulitis	إلتهاب الكبيبات	gnathitis	arachnitis,	التهاب العنكبوتية
	إلتهاب كبيبات الكلى	stomatitis	arachnoiditis	
glomerulonephritis			acinitis	التهاب عيني
metaphysitis	التهاب الكردوس	buccoglossopharyngitis sicca	ophthalmia,	التهاب العين
	التهاب الكلوة، إلتهاب الكلية	thecitis	ophthalmitis	
nephritis		corneitis, keratitis		إلتهاب العين بجسم أجنبي
pyonephritis	التهاب الكلوة القيحي		xenophthalmia	
	إلتهاب الكلية والحويضة	sclerokeratitis		التهاب العين الشامل
nephropylecitis		corncoiritis	panophthalmia, panophthalmitis	
dacrycystitis,	إلتهاب كيس الدمع		antritis	التهاب الغار
dacryocystitis		kerato-iridocyclitis	antrotympanitis	التهاب الغار والطنبل
oulonitis, pulpitis	التهاب اللب		adenoiditis	التهاب الغدائية
odontitis	التهاب لب السن	keratoconjunctivitis	adenitis	إلتهاب الغدة
(= pulpitis)		utriculitis	thyroadenitis	التهاب الغدة الدرقية
gingivitis, oulitis, ulitis	التهاب اللثة	iritis	dacryadenitis,	إلتهاب الغدة الدمعية
gingivostomatitis	التهاب اللثة والفم	iridokeratitis	dacryoadenitis	
uloglossitis,	التهاب اللثة واللسان		epinephritis	إلتهاب الغدة الكظرية
gingivoglossitis		iridochoroiditis	cowperitis	التهاب غدة كوبر
canthitis	التهاب اللحاط	iridocyclitis	sialitis,	التهاب الغدة اللعابية
glossitis	إلتهاب اللسان		staloadenitis	
epiglottitis	إلتهاب لسان المزمار	iridocyclochoroiditis	polyadenitis	التهاب الغدد
areolitis	التهاب لسوة اللدي	bronchitis	skenetis	التهاب خدم سكين
myofibrositis,	التهاب لفاف العضل	bronchitis	hidradenitis	التهاب الغدد العرقية
perimyositis			bronchadenitis	التهاب الغدد القصية
fasciitis	إلتهاب اللفافة	bronchopneumonia, bronchop-	coracoiditis	التهاب الغراي
ileitis	إلتهاب اللقائفي	neumonitis	chondritis	إلتهاب الغضروف

valvulitis	التهاب الصَّمام	chorioretinitis	التهاب الشَّرايين	التهاب السَّحايا الرِّقِيَّة
plexitis	إلتهاب الضَّمِيرَة	polyarteritis	إلتهاب الشَّرايين	leptomeningitis
tympanitis	التهاب الطُّبَل		إلتهاب الشَّريان، إلتهاب شَرِيَّانِي	التهاب السَّحايا والدِّماغ
	التهاب الطُّبَل والخُشاء	arteritis		meningoencephalitis
tympanomastoiditis			التهاب شَرِيَّانِي خُثَارِي	التهاب السَّحايا والعنبيَّة
myringitis	إلتهاب الطُّبَلَة	thromboarteritis		uveomeningitis
lienitis	التهاب الطَّحال	panarteritis	التهاب شَرِيَّانِي شامِل	التهاب السَّحايا والمشيَّمات
arytenoiditis	التهاب الطَّرْجِيَّالِي	arteriolitis	التهاب الثُّرَيْن	choriomeningitis
exarthritis	إلتهاب ظاهر الشَّريان	bronchitis	إلتهاب الشَّعَب الهَوَائِيَّة	التهاب السَّحايا والنُّخاع
episcleritis,	إلتهاب ظاهر الصُّلْبَة	telangitis	التهاب الشَّعيرات	meningomyelitis
episcleritis			التهاب الشَّعيرات الصَّفراوِيَّة	التهاب السَّحايا وسنجاوية الدِّماغ
onychitis	إلتهاب الظُّفُر	cholangiolitis		والنُّخاع
	التهاب ظهارة الحَزْمَة العَصَبِيَّة	endocarditis	إلتهاب الشَّغاف	polioencephalomeningomyelitis
perineuritis			إلتهاب الشَّغاف والتَّأمور	إلتهاب السَّرَّة
periorchitis	التهاب ظهارة الخصية	endopericarditis		التهاب السِّفَّاق
perimetritis	التهاب ظهارة الرَّحِم		إلتهاب الشَّغاف والتَّأمور وَعَضَلَة	التهاب السَّلامِي
phakitis	إلتهاب العدْسَة	endoperimyocarditis	القلب	التهاب السَّحاق
neuritis	إلتهاب العَصَب		إلتهاب شَغاف وَعَضَلَة القلب	periostitis
	التهاب العَصَب الشَّعاعِي	endomyocarditis		التهاب سِنِّحاق الغُضروف
radioneuritis		cheilitis, chilitis	إلتهاب الشَّفَة	perichondritis
neuritis	إلتهاب عَصَبِي	jejunitis	إلتهاب الصَّائم	التهاب سِنِّحاق القحف
myositis	إلتهاب العَضَل	jejuno-	التهاب الصَّائم واللِّفَاقِي	التهاب السَّحاق المَشْخَن
myometritis,	إلتهاب عَضَل الرَّحِم	ileitis		pachyperiostitis
myocarditis		peritonitis	إلتهاب الصِّفاق	التهاب سِنجاويَّة البصلة
polymyositis	إلتهاب العَضَلات		التهاب الصِّفاق البوقي	bulbar
fibromyositis	التهاب عَضَلِي لَبَنِي	salpingoperitonitis		poliomyelitis
osteitis, ostitis	التهاب العَظْم		التهاب الصِّفاق والرَّحِم	التهاب سِنجاويَّة الدِّماغ
	التهاب العَظْم والسَّحاق	metroperitonitis		polioencephalitis
osteoperiostitis		oscheitis, oschitis	التهاب الصِّفن	التهاب سِنجاويَّة الدِّماغ والنُّخاع
	التهاب العَظْم والغُضروف	scleritis, sclerotitis	التهاب الصُّلْبَة	poliomyelencephalitis
osteochondritis			التهاب الصُّلْبَة والقرنيَّة	التهاب سِنجاويَّة النُّخاع
	التهاب العَظْم والغُضروف السَّالِخ	sclerokeratitis, sclerokeratosis		poliomyelitis
osteochondrolysis		sclero-iritis	التهاب الصُّلْبَة والقرحيَّة	التهاب السَّيْنِي
osteomyelitis	التهاب العَظْم والنَّتِي		التهاب العُشْبِيَّة والمشيَّميَّة	التهاب السَّيْنِي والمستقيم
	التهاب عَظْمِي سَمِّحَاقِي	sclerochoroiditis		proctosigmoiditis
periostosteitis			التهاب الصُّلْبَة والملتحمة	التهاب الشَّبَكِيَّة
arthrosteitis	التهاب عَظْمِي مَفصَلِي	scleroconjunctivitis		التهاب الشَّبَكِيَّة والحليمَة
calcaneitis	إلتهاب العَقَب	meatitis	إلتهاب الصَّماخ	retinopapillitis
				التهاب الشَّبَكِيَّة والمشيَّميَّة

التهاب الدماغ والسحايا
encephalomeningitis
التهاب الدماغ والنخاع
encephalomyelitis
التهاب الدماغ والنخاع والجذور
encephalomyeloradiculitis
التهاب دَوَاعِمِ السِّنِّ
parodontitis, periodontitis
التهاب الدوالي
varicophlebitis
التهاب الرباط
syndesmitis
التهاب الرتج
diverticulitis
التهاب رتج دغلاس
douglassitis
التهاب الرحم
metritis, uteritis
التهاب الرحم والبوق
metrosalpingitis
التهاب الرغامى
tracheitis
التهاب الرغامى والقصبات
tracheobronchitis
التهاب الرُجَّة
gonitis
التهاب الرهابة
xiphoiditis
التهاب الرئة
pneumonitis,
pneumonia
التهاب الرائدة
appendagitis, appendicitis
التهاب الرائدة والمرارة
appendiculo-cholecystitis
التهاب الرُجَاجِي
hyalitis, hyaloiditis
التهاب الرُجَاجِيَّة
hyalitis
التهاب الزليل
synovitis
التهاب زليل المفصل
arthritis
التهاب الزليل والعظم
osteosynovitis
التهاب الزليل
synovitis
التهاب الزليلات
polysynovitis
التهاب الزليلي المصلي
serosynovitis
التهاب الزورقي
scaphoiditis
التهاب السبلة الشحمية
panniculitis
التهاب السحايا
meningitis [pl. meningitides]

التهاب الحبل المنوي
corditis
التهاب الحجاب والتأمور
phrenopericarditis
التهاب الحشفة
balanitis
التهاب الحشفة والظر
balanochlamyditis
التهاب الحشفة والقلفة
balanoposthitis
التهاب الحلق
sore throat
التهاب الحلمة
acromasitis, thelitis, mamillitis
التهاب الحلمة
papillitis
التهاب الحليمية
papillitis
التهاب الحليمية والشبكية
papilloretinitis
التهاب الحنجرة
laryngitis
التهاب حوالي المقلة
parophthalmia
التهاب الحويصلات المنوية
spermatocystitis
التهاب الحويصلة
vcsiculitis
التهاب الحويضة
pyelitis
التهاب الحويضة والكلى
pyelonephritis
التهاب حويضي مثاني
pyelocystitis
التهاب الخشاء
mastoiditis
التهاب الخصية
orchiditis, orchitis, testitis
التهاب الخصية والبربخ
orchiepididymitis
التهاب الخيشوم
pharyngorhinitis, rhinopharyngitis
التهاب الدرقي
thyroiditis
التهاب الدسام
valvulitis
التهاب الدماغ [ج: التهابات الدماغ]
encephalitis [pl. encephalitides]
التهاب الدماغ الأذني المنشأ
otoencephalitis
التهاب الدماغ الشامل
panencephalitis

التهاب الجذور والأعصاب
radiculoneuritis
التهاب الجذور والسحايا والنخاع
radiculomeningomyelitis
التهاب الجذور والعقد
radiculoganglionitis
التهاب الجراب
bursitis
التهاب الجريبات
folliculitis
التهاب الجسم الإسفنجي
spongiitis, spongiosis
التهاب الجسم الكهفي
cavernositis, cavernitis
التهاب الجسم الهديبي
cyclitis
التهاب الجفن
blepharitis, tarsitis
التهاب الجفن والملتحمة
blepharoconjunctivitis
التهاب الجلد
dermatitis
التهاب الجلد الإشعاعي
radiodermatitis
التهاب جلد الأطراف
acrodermatitis
التهاب الجلد بالطفيليات الحيوانية
epizoonosis
الخارجية (= epidermatozoonosis)
التهاب الجلد والعصل
dermatomyositis
التهاب جلدي ضوئي
photodermatitis
التهاب الجنبة
pleuritis
التهاب الجنبة والتأمور
pleuropericarditis
التهاب الجيب
sinusitis
التهاب الجيب الرتدي
sphenoiditis
التهاب الجيوب الضغطية
barosinusitis
التهاب الحالب
ureteritis
التهاب الحالب والحويضة
ureteropyelitis
التهاب الحبال الصوتية
chorditis
التهاب الحبل
corditis, funiculitis

endothelioangiitis	التهاب بطانة الأوعية	vasitis	التهاب الأسهر	confusion	إلتباس
endometritis	التهاب بطانة الرحم	vasovesiculitis	التهاب الأسهرين والحوصلتين	coalescence	إلتحام
endarteritis	التهاب بطانة الشريان	polyneuritis	التهاب الأعصاب	synostosis TA	إلتحام عظمي
thrombo-endarteritis	التهاب بطانة الشريان الخثاري	cecitis, typhlitis	التهاب الأعور	synchondrosis TA	إلتحام غضروفي
ependymitis	التهاب البطانة العصبية	typhlocolitis	التهاب الأعور والقولون	accretio, accretion	إلتزاق
endostitis	التهاب بطانة العظم	typhlenteritis	التهاب الأعور والمعى	commitment	إلتزام
endolymphangitis	التهاب بطانة الوعاء اللمفي	bartholinitis	التهاب أفتية برتولين	adherence, adhesion,	إلتصاق
endomyometritis	التهاب بطانة وعَضَلَةُ الرحم	sialoangiitis, sialodochitis, sialoductitis	التهاب الأفتية اللعابية	adhesio	التصاق (سابقة)
ventriculitis	التهاب البطين	onychia, onychitis	التهاب أم الظفر	ankylo-	التصاق الأجفان
clitoriditis, clitoritis	التهاب البظر	ampullitis	إلتهاب الأمبولة	blepharosynechia	التصاق الأصابع
pharyngitis	إلتهاب البلعوم	enteritis	إلتهاب الأمعاء	ankyloblepharon	التصاق الحفنتين
laryngopharyngitis, pharyngolaryngitis	التهاب البلعوم والحنجرة	nasitis, rhinitis	إلتهاب الأنف	ankylochilia	التصاق الشفتين
adenopharyngitis	التهاب البلعوم والغدائيات	rhinosinusitis	إلتهاب الأنف والجيوب	goniosynechia	إلتصاق الزاوية
adenopharyngitis	التهاب البلعوم واللوزة	rhinolaryngitis	التهاب الأنف والحنجرة	synechia	التصاق القرنية
pharyngotonsillitis	التهاب البلعوم واللوزة	rhinosalpingitis	التهاب الأنف والتفم	accretio cordis	التصاق القلب
pancreatitis	إلتهاب البنكرياس	polytendinitis	التهاب الأوتار	ankyloglossia	التصاق اللسان
salpingitis	إلتهاب البوق	phlebometritis	التهاب أوردة الرحم	symblepharon	التصاق ملتحمي
pyosalpingitis	التهاب البوق القيحي	cholangitis	التهاب الأوعية الصفراوية	gyration	إلتفاف
salpingo-oophoritis	التهاب البوق والمبيض	lymphangiitis	التهاب الأوعية اللمفية	endocytosis	إلتقام
parooophoritis	التهاب البوق	endocervicitis	التهاب باطن العنق	endocytosis	إلتقام خلوي
leukoencephalitis	التهاب بياض الدماغ	endarteritis	إلتهاب بَاطِنَةِ الشريان	inflammation	إلتهاب
pericarditis	إلتهاب التأمور	epididymitis	إلتهاب البربخ	-itis	التهاب (لاحقة)
labyrinthitis	إلتهاب التيه	epididymo-orchitis	التهاب البربخ والخصية	aortitis	إلتهاب الأتهر
mastitis	إلتهاب الثدي	prostatitis	التهاب البروستاتة	duodenitis	إلتهاب الاثنا عشر
duritis,	إلتهاب الجافية	prostatocystitis	التهاب البروستاتة والمثانة	pyloroduodenitis	التهاب الاثنا عشري والبواب
pachymeningitis	التهاب الجافية والحنون	bulbitis	التهاب البصلة	urethritis	إلتهاب الإخليل
pachyleptomeningitis	التهاب الجافية والحنون	trichitis	التهاب بصلة الشعرة	urethritis	إلتهاب الإخليل والمثانة
radiculitis	إلتهاب الجذر	endotheliitis	إلتهاب البطانة	urethrocytosis	إلتهاب الإخليل والمثنت
				urethrotigonitis	إلتهاب الأذن
				otitis	التهاب الأذن الشامل
				panotitis	التهاب الأذن الضغطي
				barotitis	التهاب الأذن والحشاء
				otomastoiditis	التهاب الأذن والغار
				otoantritis	إلتهاب الأذن والغار
				alveolitis	إلتهاب الأستاخ

coccidium [pl. coccidia]	أُكْرِيَّة	residency	إِقَامَة	faint, fainting, syncope	إِغْمَاء
eczematoid	إِكْرِمَاوِي	quotation	اِقْتِيَّاس	vaginae	أَغْمَاد
eczema	إِكْرِيْمَة	suggestion	اِقْتِرَاح	amblyope	أَعْمَش
eczematous	إِكْرِيْمِي	conjugation, zygois	اِقْتِرَان	enrichment, fortification	إِغْنَاء
oxygenation	أُكْسِجَة	conjugal	اِقْتِرَانِي	corepraxy	اِفْتِتَاحُ الحَدَقَة
oxygenic	أُكْسِجِيْنِي	zygo-	اِقْتِرَانِي (سَابِقَة)	fascination	اِفْتِتَان
oxidization, oxidation	أُكْسِدَة	economy	اِقْتِصَاد	virtual	اِفْتِرَاضِي
oxide	أُكْسِيد	economics	اِلَاِقْتِصَادِيَّات	divarication	اِفْتِرَاق
elixir	إِكْسِير [ج: أَكَاسِير]	ablation, apocope	اِفْتِطَاع	distraction	اِفْتِرَاقٌ بِالمَفْصَل
	إِكْشَاف (اِنْقِلَابٌ لِلخَارِج)	enterectomy	اِفْتِطَاعُ الأَمْعَاء	ideation	اِفْتِكَار
extraversion, extrophia, exstrophy		autotomy	اِفْتِطَاعُ ذَاتِي	cerebration	اِفْتِهَام
ingestion	اَكَل	iritoectomy	اِقْتِطَاعُ القَرْحِيَّة	varus	أَفْحَج
coprophagia,	أَكَلُ البَرَّاز	tenonectomy	اِقْتِطَاعُ الوَتَر	secretion	إِفْرَاز
coprophagy		tracing	اِقْتِفاء	neurosecretion	إِفْرَازٌ عَصَبِي
geophagy	أَكَلُ الثَّرَاب	interposition	إِقْحَام	secreta	إِفْرَازَات
trichophagy	أَكَلُ الشَّعْر	admission, admitting,	إِفْرَار	secretory	إِفْرَازِي
chthonophagia	أَكَلُ الطِّين	stabilization		hypertonicity	اِفْرَاطُ التَّوَتُّر
cannibalism	أَكَلُ المِّمْل	pharmacopeia,	أَفْرَاضِيْن	excretion	إِفْرَاج
meal	أَكْلَة	dispensatory		purge	إِفْرَاجٌ بِالمُسَهِّلَات
prandial	أَكْلِي	merozoite, merzoite	أَفْسُومَة	exretory	إِفْرَاجِي
corona TA [pl. coronae,	إِكْلِيل	oxyuris	الأَقْصُورَة	luetie (= syphilitic),	إِفْرَنْجِي (صَفَة)
coronas]		squatting	إِقْعَاء	syphilis, lues	
vasocorona	إِكْلِيلٌ وَعَائِي	lordotic	أَفْعَس	syphilis, lues	اِلْفَرَنْجِي (اِسْم)
coronoid, coronalis TA	إِكْلِيلَانِي	ischemia	إِقْفَار	neurosyphilis	اِلْفَرَنْجِي العَصَبِي
coronalis TA, coronary	إِكْلِيلِي	myoschemia	إِقْفَارٌ عَضَلِي	heredesyphilis	اِلْفَرَنْجِي الوَرَاثِي
clinical	إِكْلِينِيكِي	ischemic	إِقْفَارِي	absinthe	إِفْسَنْت
finishing	إِكْمَال	defervescence	إِقْلَاعُ الحُمَى	lobulette	أَفْضُوص
indwelling	إِكْنَان	acclimatization	أَقْلَمَة	mycelium [pl. mycelia]	أَفْطُورَة
colliculus TA [pl. colliculi]	أَكْمِيَة	cannulation, cannulization	إِقْنَاء	mycelian	أَفْطُورِي
verumontanum	أَكْمِيَّةٌ مَنَوِيَّة	persuasion	إِقْنَاع	viper	أَفْمَى
	إِلَاخَة (إِزَالَة السِّلْبِلَة مِنْ الْوَرْم بِفَتْلِهَا)	crater	أَقْنَة	prognathous	أَقْصَم
ebanlement	(مِنْهُ)	vincula TA	أَقْيَاد	horizontalis TA	أَقْقِي
lactation	إِلْبَان	corrosive	أَكَال	escape	إِفْلَات
albumin, ovalbumin, egg	أَلْبُومِيْن	acquisition	اِكْتِسَاب	إِفْلَاتِيَّة (تَهَرُّبٌ مِنْ الحَقَائِق فِي الطَّب)	
albumin		detection	اِكْتِشَاف	escapism	(النَّفْسِي)
ovalbumin	أَلْبُومِيْنُ البَيْض	involvement	اِكْتِنَاف	moronism, moronity, morosis	أَفَن
lactalbumin	أَلْبُومِيْنُ اللَّبَن	depression	اِكْتِنَاب	opium	أَفِيُون
seralbumin	أَلْبُومِيْنُ المَصْل	ecthyma	إِكْتِيْمَة	opiate, thebaic	أَفِيُونِي

neural, neurotic	أعصابي	nephropathy	اعتلال كلوي	اعتلال الشبكية والمشيمية
organa TA	أعضاء	nephropathy	اعتلال الكلية	chorioretinopathy
genitalia, genitals	الأعضاء التناسلية	lymphopathy	اعتلال لمفي	arteriopathy
edea, the	الأعضاء التناسلية الظاهرة	tonsillopathy	اعتلال لوزي	trichopathy
external genitalia		ovariopathy,	اعتلال مبيضي	endocardiopathy
administration, donation	إعطاء	oophoropathy		اعتلال شغاف وعصلة القلب
exhibition	إعطاء الدواء	choridopathy	اعتلال المشيمية	endomyocardopathy
maximal, maximum	أعظم	phonopathy	اعتلال المصاوت	heliopathy
maximal	أعظمي		اعتلال معدّي معوي	thoracopathy
ambilevous, ambisinister,	أعفك	gastroenteropathy		اعتلال الصفيحات
ambisinistrous		enteropathy	اعتلال معوي	thrombocytopathy
hirudinization (= leeching)	إغلاق	arthropathy	اعتلال مفصلي	pinealopathy
information	إعلام		اعتلال مفصلي عصبي المنشأ	photopathy
columnac	أعمدة	neuroarthropathy		اعتلال العروق الدفّاق
blind	أعمى		اعتلال مفصلي عظمي	microangiopathy
anerythroblepsia	أعمى الأحمر	osteoarthropathy		neuropathy
deutan	أعمى الأخضر والأحمر	spermatopathy	اعتلال منوي	اعتلال عصبي جذري
acyanobleptic,	أعمى الأزرق	vaginopathy	اعتلال المهبل	radiculoneuropathy
tritanopic			اعتلال التشنج والمُثدّر	اعتلال عصلة القلب
achromat, achromatic,	أعمى الألوان	myeloradiculopathy		cardiomyopathy
achromatous, achromic		myelopathy	اعتلال نخاعي	myopathia.
polydactylous, sexdigitate	أعنش	psychopathy	اعتلال نفسي	myopathy
arthrogryposis	اعوجاج المفصل	somnipathy	اعتلال النوم	osteopathia,
caecum TA, caecus,	الأعور		اعتلال هيموغلوبيني	osteopathology, osteopathy
cecum, typhlon		hemoglobinopathy		اعتلال عقدي لمفي
cecal	أعوري	angiopathy	اعتلال وعائي	lymphadenopathy
typhlo-	أعوري (سابقة)		اعتلال وعائي عصبي	gammopathy
prostration	إعياء	vasoneuropathy		chondropathy
agar	أغار	accreditation, dependence,	اعتماد	gammopathy
invasion	إغارة	dependency		spondylopathy
microconidium [pl.	أغبورة	habituation	اعتقاد	craniopathy
microconidia]		conventional	اعتيادي	discopathy
nutrition	اغذاء	sampling	اعتيان	iridopathy
tropho-	اغذائي (سابقة)	infectiousness, infectivity	إغداء	bronchopathy
transplantation	اغتراس	contagiositym, infectiosity	إغدايئة	cardiopathy
autotransplantation	إغتراس ذاتي	cristae TA	أعراف	colopathy
rape	اغتناب	lame	أعرج	erythropathy
conserve	أغذية محفوظة	left-handed, sinistral	أعسر	logopathy

pathy	اعتلال (لا سفة)	consulting staff	أطباء استشاريون	minima [sing.minimum]	الأصغريات
otopathy	اعتلال أذني	medical staff	أطباء المستشفى	xanthic, xanthous	أصفر
acropathy	اعتلال الأطراف	attending staff	أطباء معالجون	xantho-	أصفر (سابقة)
onychopathy	اعتلال الأظفار	house staff	أطباء مقيمون	xanthochromia	إصفرار
neuropathy	اعتلال الأعصاب	occlusion	إطباق	xanthochroia,	إصفرار الجلد
	اعتلال الأوعية الدقيقة	occlusal, occlusive	إطباقِي	xanthoderma, xanthodermia	
microangiopathy		mesiocclusion	إطباقِي إنسي	xanthemia	إصفرار الدم
	اعتلال بَاطِنَةِ الشَّريان	buccocclusion	إطباقِي شِدَقِي	luteal	أصفرِي
endarteropathy		occlusocervical	إطباقِي عُنْقِي	origin	أصل
	اعتلال البِطَانَةِ العَصَبِيَّة	elimination	إطراح	redressement	إصلاح التَشَوُّه
ependymopathy		membra TA	أطراف	Xenopsylla	الأصْلَم
uropathy	اعتلال بولي	blepharoptosis, lid ptosis	إطراق	sclerotium [pl. sclerotia]	أصلوبة
thrombopathy	اعتلال التَخَثُّر	ptotic	إطراقي	autochthonous, communis	أصْلِي
thymopathy	اعتلال توتِي	feeding	إطعام	TA	
deuteropathy	اعتلال ثانوي	sham-feeding	إطعام خادع	deaf, dull	أَصَم
	اعتلال الجذور العصبية	ataraxia	اطمئنان	dullness	أصمَّة
radiculopathy		ataractic	اطمئنانِي	taxon	أصنوفة
dermatopathy	اعتلال الجلد	longissimus TA	الأطول	bed pan	أصيص
sexopathy	اعتلال جنسي	spectra	أطياف	illumination	إضاءة
embryopathy	اعتلال جنيني	visualization	إظهار	accessorius, accessory,	إضافي
coagulopathy	اعتلال خثري	unguiculus	أظْيفير	adjunct, adjunctive, adjuvant,	
testopathy	اعتلال خصوي	restitution	إعادة	supplemental	
hemoglobinopathy	اعتلال خضابي	reinversion	إعادة الانقلاب	extra-	إضافي (سابقة)
thyropathy	اعتلال درقي	reconstitution	إعادة البنيان	file	إضباة
encephalopathia,	اعتلال دماغي	reinfusion	إعادة التَسريب	ambidexter, ambidextrous	أضبط
encephalopathy		redressement	إعادة التَّصْمِيد	couching	إضجاع العَدَمَة
	اعتلال دِمَاجِي نُخَاعِي	reinnervation	إعادة التَّعْصِيب	oedipism	إضرار العين الذَّائِي
encephalomyelopathy		recalcification	إعادة التَكْلُس	disorder, disturbance	اضطراب
blood dyscrasia,	اعتلال دَمَوِي	reinoculation,	إعادة التَلْقِيع	parathymia	اضطراب المزاج
hemopathy		revaccination		arrhythmia,	اضطراب النَّظْم
parodontopathy	اعتلال دَوَاعِم السن	remineralization	إعادة التَّمْعِدُن	dysrhythmia	
hysteropathy	اعتلال رَجِيمِي	reattachment	إعادة الغرز	persecution	إضطهاد
toxicopathy	اعتلال سَمِّي	fluid replacement	إحاضة السَّوائل	projection	إضفاء
	اعتلال سنجابية الدماغ	handicap	إعاقة	idealization	إضفاء المِثَالِيَّة
polioencephalopathy		assault	اغْتداء	costae TA	أضلاع
odontopathy	اعتلال سَنِّي	interference	اعتراض		اضمحلال الهَيُولَى الثَّانَوِيَّة
rachiopathy	اعتلال سِيسائِي	tenostosis	اعتظام الوتر	deutoplasmolysis	
retinopathy	اعتلال الشَّبَكِيَّة	entropy	اغْتِلاج	frame	إطار

erotization, erotogenesis	إشباق	pedorthist	إشكاف طبيّ	parotidectomy	استئصال التَّكْفِيّة
erogenicity	إشباقيّة	sciatic, ischiatic	إسكّي	استئصال الورم العَصَلِيّ اللَّيْفِيّ	
hibernation	الإشتاء	ischio-	إسكّي (سابقة)	fibromyomectomy	
accentuation, paroxysm	اشتداد	ichioanal	إسكّي شرجي	استئصال الورم اللينّي	
sorption	اشتراب	ichiopubic	إسكّي عانيّ	fibroidectomy, fibromectomy	
inclusion	اشتمال	ichiosacral	إسكّي عجزّي	venectomy	استئصال الوريد
	إشتهاء الجنس المُغَايِر	ischiococcygeal	إسكّي عصعصيّ	sequestrectomy	استئصال الوشيط
heterosexuality		ischiorectal	إسكّي مستقيميّ	angiectomy	استئصال وعائيّ
impregnation	إشراب	wiring	إشلاك	mothering	استمام
observation	إشراف	approach	أشلوب	feminism, feminization	اشتثاات
cercus [pl. cerci]	أشرة	brand name	اسم تجاريّ	collimation	استيزاء
Escherichia	الإشريكيّة	Nomina Anatomica, NA	الأسماء التَّشريحيّة	interpolation	إستيفاء داخليّ
pili, hairs	أشعار	brown	أسمر	breeding	اشتيلاد
radiation	إشعاع	cement	إشمنت	embedding	إشجاع
radio-	إشعاعيّ (سابقة)	osmole	أشمول	household, family	أشرة
radioactivity	الإشعاعيّة	osmolal	أشمولاليّ	basophilic	أيسس
rays	أشعة	osmolality	أشمولاليّة	basophil	أيسسة
hyponychium TA	الأشعر	osmolarity	أشموليّة	cast, cylinder	أسطوانة
labia	أشفار	osmolar	أشموليّ	cylindrical	أسطوانيّ
sibship	الأشقاء	osmolarity	أشموليّة	Strongyloidea	الأسطوانيات
paralytic	أشلّ	alveoli	أسناخ	Strongyloides	الأسطوانيّة
moss	أشنة	teeth	أسنان	Trichostrongylus	الأسطوانيّة الشَّعريّة
certification	إشهاد	diarrhea	إسهال	Strongylus [pl. strongyli]	الأسطوانيّة
casualty, injury	إصابة	stearrhea, steatorrhea	إسهال دهنيّ	aid	إسعاف
occupational accident	إصابة عمل	amylorrhoea	إسهال نشويّ	first aid	إسعاف أوّلّي
dactyl, dactylus, digit, digitus	إصْبَع	dlarrheal	إسهاليّ	sponge	إسفنج
[pl. digiti], finger		ductus (vas) deferens TA	الأسهر	cancellus TA [pl. cancelli]	إسفنجة
restoration, sanitation	إصحاح	vaso	أسهريّ (سابقة)	cancellous	إسفنجيّ
emission	إصدار	normalization	إسواء	spongiform,	إسفنجيّ الشَّكل
emissivity	إصداريّة	nigra, black	أسود	spongiod	
stroboscopic	إصطرابيّ	melano-	أسود (سابقة)	wedge, cuneus TA	إشفين
	الاضْطْرابيّة (مدرسة طبيّة قديمة)	basicity	أسوسة	cuneate, cuneiform	إشفينيّ
eclecticism		iso-	إسويّ (سابقة)	cuneonavicular,	إشفينيّ زورقيّ
synthesis	اصطناع	isotonic	إسويّ التَّوْثُر	cuneoscapoid	
artificial	اصطناعيّ	acetone	أسيْتون	cuneocuboid	إشفينيّ نوديّ
torticollar	أصعر	acetoneamia	أسيْتونميّة	projection	إسقاط
minimal, minimum	أصغر	rejuvenescence	إشباب	ischium TA [pl. ischia]	الإشك
minimal, minimum	أصغريّ	saturation	إشباع	ascaris	أسكاريس

ileectomy استئصال اللِّفَافِيَّيْنِ
 condylectomy استئصال اللَّفْجَةِ
 uvulectomy استئصال اللَّهَاءِ
 tonsillectomy استئصال اللَّوَزَيْنِ
 استئصال اللَّوَزَيْنِ وَالْغُدَّائِيَّاتِ
 tonsilloadenoidectomy
 oophorectomy, استئصال المبيض
 ovariectomy
 استئصال المبيض والبوق
 oophorosalphingectomy, ovariosal-
 pingectomy
 استئصال المتصلِّب من الأذن
 otosclerectomy, otoscleronectomy
 dacryocystectomy استئصال المَدَمْعِ
 cholecystectomy استئصال المرارة
 epiphysectomy استئصال المُشَاشَةِ
 choroidectomy استئصال المشيمية
 sphynectomy استئصال المطرقة
 gastrectomy استئصال المِئِدَةِ
 استئصال المِعْدَةِ وَالْإِنْتَاعَشَرِيِّ
 gastroduodenectomy
 arthrectomy استئصال المفصل
 vaginectomy استئصال المهبل
 canthectomy استئصال الموق
 استئصال النَّاتِجِ الْمُسْتَعْرِضِ
 transversectomy
 fistulectomy, استئصال النَّاسُورِ
 syringectomy
 hypophysectomy, استئصال النَّخَامِيِّ
 pituitectomy, hypophysicctomy
 hypophysectomy, استئصال النَّخَامِيَّةِ
 hypophysicctomy
 cicatrectomy, استئصال النَّدْبَةِ
 uletomy, ulectomy
 استئصال نصفِ الجسد
 hemicorporectomy
 استئصال نصفِ القولون
 hemicolectomy

استئصال الغُدَّةِ النَّاسِلِيَّةِ
 gonadectomy
 استئصال الغُدَّةِ اللَّعَابِيَّةِ
 sialoadenectomy
 castration, استئصال الغُدَّةِ النَّاسِلِيَّةِ
 gonadectomy
 استئصال الغشاء الزَّلِيلِي
 synovectomy
 استئصال عضروف الجفن
 tarsectomy
 vaginectomy استئصال غمدِ الخصى
 vulvectomy استئصال الفرج
 lobectomy استئصال الفص
 vertebrectomy استئصال الفقرَة
 fundectomy استئصال القاع
 diskectomy استئصال القرص
 turbinectomy استئصال القربنات
 استئصال القرصية والهدايل
 iridocyclectomy
 phallectomy استئصال القضيب
 astragalectomy استئصال القعب
 apicectomy استئصال القمة
 infundibulectomy استئصال القنَّعِ
 استئصال القيلة النُّطْفِيَّةِ
 spermatoclectomy
 calicectomy, استئصال الكأس
 caliectomy
 hepatectomy استئصال الكبد
 suprarenalectomy استئصال الكظر
 استئصال الكلوة، استئصال الكُلَّةِ
 nephrectomy
 cystectomy استئصال الكيسَة
 استئصال الكيسَة المبيضيَّة
 oophorocystectomy
 gingivectomy, استئصال اللثة
 ulectomy
 canthectomy استئصال اللَّحَازِ
 fasciectomy استئصال اللَّفَافَةِ

استئصال الزَّلِيلِ
 villusectomy
 استئصال الشَّرةِ
 umbilectomy
 استئصال السِّفَاقِ
 aponeurectomy
 استئصال السُّلَامِيِّ
 phalangectomy
 استئصال السَّلْعَةِ
 strumectomy
 استئصال السَّلَالَةِ
 polypectomy
 استئصال السِّنِّ
 odontectomy
 استئصال السَّيْنِيِّ
 sigmoidectomy
 استئصال السَّيْنِيِّ وَالْمُسْتَقِيمِ
 proctosigmoidectomy
 الاستئصال الشَّامِلُ لِلرَّحِمِ
 panhysterectomy
 استئصال الصَّافِنِ
 saphenectomy
 استئصال الصَّائِمِ
 jejunectomy
 استئصال الصَّفِيحَةِ الْفَقْرِيَّةِ
 laminectomy
 استئصال الصُّلْبَةِ
 sclerectomy
 استئصال الصَّمَّةِ
 embolectomy
 استئصال الصَّنوبرِيَّةِ
 pinealectomy
 استئصال الطَّبْلَةِ
 tympanectomy
 استئصال الطَّحَالِ
 lienectomy
 استئصال الطَّرْجَاهَالِيِّ
 arytenoidectomy
 استئصال الظُّفْرِ
 onychectomy
 استئصال العدسة
 lentectomy
 استئصال العَصَبِ
 neurectomy
 استئصال العَظْمِ
 ostectomy
 استئصال العَظْمِ الرَّسْغِيِّ
 carpectomy
 استئصال العَظْمَةِ
 ossiclectomy
 استئصال العقدة
 ganglionectomy
 استئصال عقدة غاسر
 gasserectomy
 استئصال العقدة اللَّمْفِيَّةِ
 lymphadenectomy
 استئصال العقدة النَّجْمِيَّةِ
 stellectomy
 استئصال العين
 ophthalmectomy
 استئصال الغارِ
 antrectomy
 استئصال الغارِ وَالْإِنْتَاعَشَرِيِّ
 antroduodenectomy

radiectomy	استئصال جذر السن	vasectomy,	استئصال الأَسهر	autonomy	استقلال
bursectomy	استئصال الجراب	vasoresection		canaliculization,	استئقناء
	استئصال الحالب والكلوة	cecectomy,	استئصال الأعور	canalization	
ureteronephrectomy		typhlectomy		cuffing	استكفاف
	استئصال الحبل الصوتي	aneuresmectomy	استئصال أمِّ الدَّم	ascertainment	استيْلقات
chordectomy			استئصال الباسور	decubitus, recumbency	استيْلقاء
papillectomy	استئصال الحلمة	hemorrhoidectomy		clinostatic, decubital,	استيْلقائي
papillectomy	استئصال الحُليمَة		استئصال باطِنَة الشَّريان	hypostatic	
laryngectomy	استئصال الحنجرة	endarterectomy		apoptosis	استيْماءَة
	استئصال الحويصلة المنوية	epididymectomy	استئصال البربخ	audition	استماع
vesiculectomy			استئصال البربخ والأسهر	continuity	استمرار
thrombectomy	استئصال الخثرة	epididymodeferentectomy		masturbation, onanism	استيْماء
	استئصال الخثرة وبطانة الشَّريان	prostatectomy	استئصال البروستاتَة	immunogenicity	استيْمناع
thromboendarterectomy			استئصال بطانة الرَّحِم	cultivation	استنبات
testectomy,	استئصال الخصية	endometrectomy		cultural	استنباتي
orchidectomy, orchietomy			استئصال بطانة الشَّريان	stent	استنت
orchido	استئصال الخصية والبربخ	endarterectomy		exsanguination	استنزاف
epididymectomy			استئصال بطني للرَّحِم	cloning	إستِنساخ
thyroidectomy	استئصال الدَّرَقِيَّة	abdominohysterectomy		reconstitution	استيْشاء
	استئصال الدَّرَقِيَّة والدَّرِقات	clitoridectomy	استئصال البظر	inhalation	استيْشاق
thyroparathyroidectomy			استئصال البنكرياس	mobilization	استنفار
	استئصال الدَّرِقات	pancreatectomy, pancreatectomy		adipokinesis	استنفار الشَّحم
parathyroidectomy			استئصال بَوَابِ المعدة	canaliculization,	استئقناء
varicotomy	استئصال الدَّوالي	gastropylorctomy		canalization	
diverticulectomy	استئصال الرَّج	salpingectomy	استئصال البوق	culling	استئقناء
hysterectomy	استئصال الرَّحِم	salpingo-	استئصال البوق والمبيض	disorganization	استئقناض
	استئصال الرَّحِم الشَّامل	oophorectomy, salpingo-ovar-		consumption	استهلاك
panhysterectomy		iectomy		vagitus	استهلال الوليد
	استئصال الرَّحِم والمبيضين	enucleation	استئصال تام	equatorial	استوائي
oophorohysterectomy, ovariohys-		pericardectomy	استئصال القاسور	transduction	استتار
terectomy		claviculectomy	استئصال التَّرْقُوَّة	abscission, ectomy,	استئصال
patellectomy	استئصال الرِّضفة	coarctotomy	استئصال التَّضَيُّع	eradication, excision, exsection	
stapedectomy	استئصال الرِّكَّاب	thymectomy,	استئصال الثَّوَّة	ectomy	استئصال (لاحقة)
pneumectomy,	استئصال الرِّئة	thymusectomy			استئصال الإِنْتاعَشَرِي
pneumonectomy		labyrintheotomy	استئصال التَّيَّة	duodenectomy	
appendectomy,	استئصال الزائدة	mastectomy,	استئصال الثدي	evisceration	استئصال الأَحشاء
appendicectomy		mammetomy		scalnectomy	استئصال الأَخمعيَّة
vitrectomy	استئصال الرُّجَاجِيَّة	radiculectomy	استئصال الجذر	otectomy	استئصال الأذن

pneumoperitoneum	استرواح الصفاق القيحي	extracting, extraction	استخراج	base	أساس
pyopneumoperitoneum	استرواح المنصف	lithotomy	استخراج الحصى	basophilism, basophilia	أساسة
pneumomediastinum	استرواح المنصف	prostatolithotomy	استخراج حصى البروستاتا	basic, basal, basilar, fundamental, essential	أساسي
estrogen	استروجين	ureterolithotomy	استخراج حصى الحالب	basi(o)-	أساسي (سابقة)
ascites, dropsy, hydrops	استسقاء	pyelolithotomy	استخراج حصى الحويضة	Nageotte's bracelets	أساور ناجوت
anasarca	استسقاء عام	nephrolithotomy	استخراج حصى الكلى	etiologic(al)	أسبابي
passivism	استسلا	pyelolithotomy	استخراج حصى الكلى	asbestos	أسبست
consultation	استشارة	chystolithectomy	استخراج حصى المثانة (أو المرارة)	vallum unguis TA	إستارة
consultative	استشاري	cryoextraction	استخراج قري	anticipation	استباق
chromatography	استشراب	chelation	استخلا	prospective	استباقي
chromatographic	استشرابي	abstraction, extraction, avulsion	استخلاص	replacement, substitution	استبدال
hospitalization	استشفاء	introjection	استدماج	exclusion	استبعاد
hygienization, sanitization	استصحاح	lysogenesis, lysogeny	استذابة	reconstruction	استبناء
reclamation	استصلاح	lysogenecity	استذابية	asemia	استهام
antigenicity	استضداد	esterification	أسترة	questionnaire	استبيان
indication	استطاب	virilism	استرجال	homcostasis	الاستتباب
استعاجة (تحول العظم إلى عاج)		restoration	استرداد	excitation	استثارة
eburnation	استعادي	hydrophilia, hydrophilism	استرطاب	excitability	استثارية
retrospective	استعاضة مثلية	pneumopericardium	استرواح التأمور	investment	استثمار
homoplasty	استعداد	pneumothorax	استرواح الصدر	exclusive	استثنائي
disposition, preparedness, susceptibility	استعداد	pneumohydrothorax	استرواح الصدر الانصبابي	response	استجابة
neutralization	استبدال	pneumopyothorax	استرواح الصدر القيحي	overresponse	استجابة مفرطة
exhibitionism	استغراء	pneumohemothorax	استرواح الصدر المدمي	immunoresponsiveness	استجدال
cognition	استعراف	pneumoserothorax	استرواح الصدر المصلي	osteosynthesis	استجدار
enhancement	استغزاز		استرواح الصفاق	microscopy	استجهار
insusceptibility	استنصام			colpomicroscopy	استجهاز المهبل
colonization	إستعمار			transformation, metamorphosis	إستحالة
instrumentation	استعمال الأدوات			neogenesis	استحداث
isolation	استفراد			gluconeogenesis, glyconeogenesis, neoglycogenesis	استحداث السكر
exploration, investigation	استقصاء			evocation	استحضاض
exploratory	استقصائي			emulsification	استحلاب
polarization	استقطاب			steatolysis	استحلاب الأدهان
metabolism	استقلاب			bath	استحمام
metabolic	استقلابي				

archiblastic	أروميّ بدائيّ	macronormoblast		direction, education	إرشاد
flatus	أزياح	lipoblast	أرومة الشحميّة	gratification	إرضاء
aerocolon	أرباخ القولون	chromatoblast	أرومة الصبغيّة	nursing, lactation	إرضاع
aerogastria	أرباخ المعدة	microblast	أرومة صغريّة	ergot	أرغوت
aerocolpos	أرباخ المهبل	megaloblast	أرومة ضخمة	ergotism	أرغوتيّة
blastosphere, blastula	أريمة	neuroblast	أرومة عصبيّة	insomnia	أرق
coeloblastula	أريمة مجوّفة	myoblast, sarcoblast	أرومة العضليّة	hemostasia, hemostasis	إرقاء
blasto-	أُرَيمِيّ (سابقة)	trophoblast,	أرومة غاذيّة	acuclosure,	إرقاء إبريّي
disinfestation	إزالة الاحتشار	trophoderm		acupression, acupressure	
desaturation	إزالة الإشباع		الأرومة الغاذيّة الخلويّة	insomnic	أرقيّ
desensitization	إزالة التحسس	cytotrophoblast		blastocytoma, blastoma	أرموم
decontamination	إزالة التلوث	adenoblast	أرومة غدديّة	irrigation	إزواء
devascularization	إزالة التوعية	chondroblast	أرومة غضروفية	valgus	أزوح
defibrillation	إزالة الرجفان	macroblast	أرومة كبريّة	aromatic	أروماتيّ
detoxication,	إزالة السميّة	hemocytoblast	أرومة الكريات	-blast	أرومة (لاحقة)
detoxification		cystoblast	أرومة كيسيّة	spongioblast	أرومة الإسفنجيّة
defibrination	إزالة الفبرين	lymphoblast,	أرومة اللّمفاويّة	archiblast	أرومة بدائيّة
decalcification	إزالة الكلس	lymphocytoblast		poikiloblast	أرومة البكيّة
desequestration	إزالة المُحتبِز	fibroblast	أرومة ليفيّة	phagocytoblast	أرومة البلعميّة
denitrogenation	إزالة النيتروجين	mesoblast	أرومة المتوسطة	sporoblast,	أرومة بويّة
diplocoria	إزدواج الحدقة	plasmablast	أرومة المصوّديّة	zygotomere	
dimetria	إزدواج الرّجم	cementoblast	أرومة ملاطيّة		أرومة البيضاء الكبريّة
dipodia	إزدواج القدم	melanoblast	أرومة الملانيّة	macroleukoblast	
diplomylia	إزدواج الشّخاع	histoblast	أرومة منسجة	gonoblast	أرومة تناسليّة
dichromophilism	إزدواجيّة الانصباغ		أرومة الميناء، أرومة مينائيّة	sideroblast	أرومة حديديّة
augmentation	ازدياد	enameloblast, ameloblast, ada-		erythroblast,	أرومة الحمرء
blue	أزرق	mantoblast		erythrocytoblast	
cyano-, cyan-	أزرق (سابقة)	astroblast,	أرومة نجويّة	normoblast	أرومة الحمرء السّويّة
bluetongue	أزرقاق اللّسان	astrocytoblast		macro-	أرومة الحمرء الكبريّة
translocation	إزفاء	androcyte,	أرومة النّطفة	erythroblast	
chronicity	إزمان	spermatoblast, spermatid, sper-		odontoblast	أرومة الخليّة السّنّيّة
chisel	إزميل	moblast, spermid		glioblast	أرومة دبقية
paraphrenia	إزوار	myeloblast	أرومة النّقيّة	masculonucleus	أرومة ذكريّة
paranoiac	أزور	macromyeloblast	أرومة نقويّة كبريّة	(= arrhenoblast)	
pinguecula	أزيرة	megacaryoblast	أرومة النّوّاء	synovioblast	أرومة زليليّة
wheeze, wheezing	أزيز	sympathoblast	الأرومة الوديّة	fibrilloblast,	أرومة السّن
exponent	أسّ	angioblast, angioder-	أرومة وعائيّة	odontoblast	
strap	إسار	blasto-	أروميّ (سابقة)		أرومة السّويّة الكبريّة

projection	إرتسام	mesoderm	الأديم المتوسط	saluresis	إدراك الملح
infiltration	ارتشاح	masculation,	إذكار	perception	إدراك
resorption	ارتشاف	masculinization		visuognosis	إدراك بالرؤية
alignment, alinement	إرتصاف	auris TA, ear	الأذن	afterperception	إدراك تلوي
gratification	إرتضاء	aural, auricular, auricularis	أذني	apperception	إدراك شعوري
eclampsia	ارتجاج (تسمم حملي)	TA, otic, otor		photoreception	إدراك الضوء
eclamptic	ارتجاجي	oto-, ot-	أذني (سابقة)	hydrocele	أذرة
asterixis	الارتجاش الخافق	aurinasal	أذني أنفي	hydrocephalocele	أذرة دماغية
elevation, height	ارتفاع	otopharyngeal	أذني بلعومي	edintulous	أرد
symphysis TA [pl. symphyses]	إرتفاق	otogenic, otogenous	أذني المنشأ	adrenergic	أدرينالي الفعل
dactylosymphysis, symphysodactylia, syndactyly, zygodactyly	إرتفاق الأصابع	birth injury	أذى توليدي	adrenaline	أدرينالين
symphyses	إرتفاقات	blast injury	أذى العصف	adrenalinemia	أدرينالين الدم
symphyseal	إرتفاقي	atrium TA	أذين	adrenergic	أدريني
quickenning	إرتكاض	atria	أذينات	anamnesis	إدكار
accretion	ارتكام	auricle, auricula TA	أذينة	anamnetic	إدكاري
saprophytism	إرتمام	atrial, auricular	أذيني	crick	إذل
reduction	إرجاع	atrioventricular,	أذيني بطيني	addiction	إدمان
purple	أرجوان	auriculoventricular		opiomania,	إدمان الأفيون
visual purple, rhodopsin	أرجوان بصري	volition	إرادة	opiumism	
purple	أرجوانية	volitional, voluntary	إرادي	toxicomania	إدمان السموم
allergic	أرجي	erythroblastosis	أرام الحمر	cocainism	إدمان الكوكائين
allergie, allergy	أرجية	ligamenta TA	أرطة	narcomania	إدمان المخدرات
autoallergy	أرجية ذاتية	inguinal	أربي	morphinomania	إدمان المورفين
photoallergy	أرجية ضوئية	inguino-abdominal	أربي بطني	heroinomania,	إدمان الهيروين
parallergy	أرجية النظر	inguinocrural	أربي خنذي	heroinism	
molar teeth	أرخاء	groin, inguen TA	الأربية	corium TA, dermis TA	أدمة
relaxation	إرخاء	dysarthric	أرت	blastoderm	أدمة الأريمة
atomization, nebulization	إرذاذ	linkage	إرتباط	dermal, intradermal,	أديي
anchorage, mounting	إرساء	concession	إرتجاج	intradermic	
arsenic	أرسنيق	neurapraxia	إرتجاج المصّب	minimal, minimum	أدنى
arsenical	أرسنيقي	commotio	إرتجاج مخّي	instrumental	أدوي
arsenum, arsenium	الأرسنيك	feedback	إرتجاع (المعلومات)	pharmacologist	أدوياتي
إرشاح مجاورات العصب		relaxation	إرتخاء	biologicals	أدوية حيوية
paraeneural infiltration		belpharochalasis	إرتخاء الجفن	addisonism	أديسونية
		cardiochalasis	إرتخاء الفؤاد	endoblast, entoderm,	الأديم الباطن
		drop foot	إرتخاء القدم	endoderm	
		vasorelaxation	إرتخاء وعائي	ectoderm	الأديم الظاهر [جنين]
		rebound	إرتداد	neuroderm	الأديم العصبي

vallecular	أُخْدُوْدِيّ	implantodontist		esophoria	إِخْوَلَالٌ إِنْسِيّ
sampling	أَخَذُ الْعَيْنَةِ	diabetologist	إِخْتِصَاصِيّ السُّكَّرِيّ	hypophoria	إِخْوَلَالٌ تَحْتَانِيّ
discharge, expulsion	إِخْرَاج	hygienist	إِخْتِصَاصِيّ صِحَّةِ الْبَيْتَةِ	cyclophoria	إِخْوَلَالٌ تَدْوِيرِيّ
version	إِخْرَاجَةٌ	internist	إِخْتِصَاصِيّ الطَّبِّ الْبَاطِنِيّ	esocyclophoria	إِخْوَلَالٌ تَدْوِيرِيّ إِنْسِيّ
mute	أَخْرَس		إِخْتِصَاصِيّ طِبِّ الْوِلْدَانِ		إِخْوَلَالٌ تَدْوِيرِيّ وَحْشِيّ
acromion TA	أَخْرَم	neonatologist		excyclophoria	
acromioclavicular	أَخْرَمِيّ تَرْفُوِيّ	phycologist	إِخْتِصَاصِيّ الطُّحَالِبِ	hyperphoria	إِخْوَلَالٌ فَوْقَانِيّ
acromiothoracic	أَخْرَمِيّ صَدْرِيّ	parasitologist	إِخْتِصَاصِيّ الطُّفَيْلِيَّاتِ	exophoria	إِخْوَلَالٌ وَحْشِيّ
acromiohumeral	أَخْرَمِيّ عَضْدِيّ	osteologist	إِخْتِصَاصِيّ عِلْمِ الْعِظَامِ	animation	إِحْيَاء
acromiocracoid	أَخْرَمِيّ غُرَابُوِيّ	psychologist	إِخْتِصَاصِيّ عِلْمِ النَّفْسِ	spatia TA	أَحْيَاز
acromioscapular	أَخْرَمِيّ كَتْفِيّ	ocularist	إِخْتِصَاصِيّ الْعُيُونِ الصَّنَاعِيَّةِ	biologist	أَحْيَائِيّ
paretic	أَخْزَل		إِخْتِصَاصِيّ الْغُدِّ الصَّمِّ	test	إِخْتِبَار
conception, fertilization,	إِخْصَاب	endocrinologist		penetration	إِخْتِرَاق
fecundation		physicist	إِخْتِصَاصِيّ الْفِيْزِيَاءِ	biopsy	إِخْتِرَاع
green	أَخْضَر	physiologist	إِخْتِصَاصِيّ الْفِيْزِيُوْلُوجِيَا	reduction	إِخْتِرَال
failure	إِخْفَاق	orthotist	إِخْتِصَاصِيّ الْمَقَاوِمِ	specialization	إِخْتِصَاص
cthalical	أَخْلَاقِيّ		إِخْتِصَاصِيّ الْمِيْكْرُوبِيُولُوجِيَا	specialist	إِخْتِصَاصِيّ
ethics	أَخْلَاقِيَّات	microbiologist		podiatrist	إِخْتِصَاصِيّ الْأَقْدَامِ
infectiousness, infectivity	إِخْبَاج	immunologist	إِخْتِصَاصِيّ السَّنَاعِيَّاتِ	oncologist	إِخْتِصَاصِيّ الْأَوْزَامِ
sole (= planta pedis TA),	أَخْمَص		إِخْتِصَاصِيّ الْبَنَاتِ الطَّبِّيَّةِ	pathologist	إِخْتِصَاصِيّ الْبَاثُولُوجِيَا
planta TA, vola		pharmacognosist			إِخْتِصَاصِيّ بِالْأَحْيَاءِ الْمَجْهَرَةِ
planta pedis TA	أَخْمَصُ الْقَدَمِ	dietitian	إِخْتِصَاصِيّ النُّظْمِ الْغِذَائِيَّةِ	microbiologist	
plantar, plantaris TA,	أَخْمَصِيّ	risk	إِخْتِطَار	leprologist	إِخْتِصَاصِيّ بِالْجَذَامِ
volar		cryptorchidism	إِخْتِفَاءُ الْخُصْيَةِ	hematologist	إِخْتِصَاصِيّ بِالدَّمَوِيَّاتِ
scalene	أَخْمَعِيّ	convulsion	إِخْتِلَاج	phthisiologist	إِخْتِصَاصِيّ بِالسَّلِّ
scalenus	الْأَخْمَعِيَّةُ (عضلة)	convulsive	إِخْتِلَاجِيّ	toxicologist	إِخْتِصَاصِيّ بِالسُّمُومِ
	أَدَاءٌ صَدُوِيّ (تقليد حركات الغير)	variation	إِخْتِلَاف	virologist	إِخْتِصَاصِيّ بِالْفَيْرُوسَاتِ
echopraxia, echopraxis		impairment	إِخْتِلَال	malarilogist	إِخْتِصَاصِيّ بِالْمَلَارِيَا
instrument	أَدَاة	aneuploidy	إِخْتِلَالُ الصُّبْغَةِ الصُّبْغِيَّةِ	immunologist	إِخْتِصَاصِيّ بِالْمَنَاعَةِ
appliance	أَدَاةٌ سُجَاعِدَةٌ	fermentation, zymolysis	إِخْتِمَار	geneticist	إِخْتِصَاصِيّ بِالْوَرَاثَةِ
administration	إِدَارَةٌ	zymo-	إِخْتِمَارِيّ (سابقة)	optician	إِخْتِصَاصِيّ الْبَصَرِيَّاتِ
administrative,	إِدَارِيّ	asphyxia, asphyxiation,	إِخْتِنَاق	oralist	إِخْتِصَاصِيّ الثَّقَاظِمِ بِالْفَمِّ
administrator		suffocation		embryologist	إِخْتِصَاصِيّ الْجَنِينِ
admission, admitting	إِدْخَال	asphyctic, asphyxial	إِخْتِنَاقِيّ	entomologist	إِخْتِصَاصِيّ الْحَشَرَاتِ
cannulation,	إِدْخَالُ الْقَنْبَةِ	randomization	إِخْتِيَارٌ عَشَوَائِيّ	hygieist	إِخْتِصَاصِيّ حِفْظِ الصِّحَّةِ
cannulization		facultative	إِخْتِيَارِيّ	hematologist	إِخْتِصَاصِيّ الدَّمَوِيَّاتِ
diuresis [pl. diureses],	إِذْرَارُ الْبُولِ	vallecula, furrow, groove	أُخْدُود	periodontist	إِخْتِصَاصِيّ دَوَاعِمِ السِّنِّ
diuria		vallis	أُخْدُودُ الْمُخْنِخِ		إِخْتِصَاصِيّ زَرْعِ الْأَسْنَانِ

process	أحداث	unimodal	أحاديّ الدّارج	license	إجازة
hygiogenesis	إحداث الصّحة	monosaccharide	أحاديّ السّكريد	obligatory, obligate	إجباريّ
abscissa	إحداثيّ أفقيّ	uniflagellate	أحاديّ السّوط	mopping up	إجتثاث
ordinate	إحداثيّ قائم		أحاديّ الشّرفة، أحاديّ المّخدبة	merycism, rumination	إجترار
kyphotic, hunchback	أحذب	unicuspid			إجتلام (إزالة الأنسجة الرّائدة)
tuberositas TA, tuberosity	أخدوبة	unilaminar	أحاديّ الطبقة	excarnation	
sensation	إحساس	monocular	أحاديّ العين	avoidance	إجتنب
after-sensation	إحساسٌ تلويّ	monoglyceride	أحاديّ الغليسيريد	procedures	إجراءات
viscera	أحشاء	unilobar	أحاديّ الفصّ	bursae	أجربة
alopetic	أحصّ	monopolar, unipolar	أحاديّ القطب	partes TA	أجزاء
statistics	إحصاء	unipotent	أحاديّ الكامن	corpora	أجسام
biostatistics	إحصاء حيويّ	univitelline	أحاديّ المّحّ	anaphrodisia	إخفّار
block, blocking, heartblock	إحصار	unicentral	أحاديّ المركز	palpebrae TA	أجفان
heartblock	إحصار القلب	unilocular	أحاديّ المسكن	term	أجل
renal blockade	إحصار الكلّي	uniarticular	أحاديّ المفصل	genera	أجناس
adjustment	إحكام	uninuclear	أحاديّ النّواة	xenogeneic, xenogenous,	أجنبيّ
oneiric, oniric	أحلاميّ	unigravida	أحاديّة الحمل (صفة)	cxotic	
urethra TA	إحليل		أحاديّة الخصية (اسم حالة مرضية)	xeno-	أجنبيّ (سابقة)
para-urethra	إحليل إضافيّ	monorchidism, monorchia		xenogenous	أجنبيّ المنشأ
urethral	إحليليّ	uniceps	أحاديّة الرّأس (اسم عضلة)	scoliotic	أجنف
urethro-	إحليليّ (سابقة)	referral	إحالة	strain	إجهاد
urethroprostatic	إحليليّ بروتانيّ	aphasic	أحبس	eyestrain	إجهاد العين
urethroscrotal	إحليليّ صفنيّ	retention	إحتباس	abortion, miscarriage	إجهاض
urethroperineal	إحليليّ عجانيّ	eclipse	إحتجاب (في الفيروسات)	fee	أجور
urethropenile	إحليليّ قضيبيّ	erethism	إحتداد	cava	أجوف
urethrovesimal	إحليليّ مثانيّ	combustion	إحتراق	caval	أجوفيّ
urethrorectal	إحليليّ مستقيميّ	pinocytosis	إحتساء	venoatrial, veno-	أجوفيّ أذينيّ
urethrovaginal	إحليليّ مهبليّ	infarct, infarction	إحتشاء	auricular	
red	أحمر	infestation	إحتشّار	ajellomyces	الأجيليّة
erythro-	أحمر (سابقة)	agony	إحتضار	uni-, mono-	أحاديّ (سابقة)
rubeosis, rubor	إحمرار	congestion, engorgement	إحتقان	carbon	أحاديّ أكسيد الكربون
erythrodontia	إحمرار الأسنان	congestive	إحتقانيّ	monoxide	
	إحمرار الأطراف المّؤلم	friction, rub	إحتكاك	unifocal	أحاديّ البؤرة
erythromelalgia		semination dormientum	إحتلام	uniovular	أحاديّ البيضة
erythroderma,	إحمرار الجلد	probability	إحتمال	monovalent,	أحاديّ التّكافؤ
erythrodermia		precancerosis	إحتمال التّسرّطن	univalent	
acidemia	إحمضاض الدّم	containment	إحتواء	monochromophilic	أحاديّ التّلوّن
heterophoria, phoria	إحوّلال	anabiosis	إحتياء	monosexual	أحاديّ الجنس

cohort	أُتْرَابِيَّة	acu-, stylo-	إِبْرِي (سَابِقَة)	آ	
citronella	أُتْرَجِيَّة	stylomastoid	إِبْرِي خَشَائِي		
atropine	أُتْرُوبِين	styliform	إِبْرِي الشَّكْل	tardive	أَجَل
atropinic	أُتْرُوبِينِي الفَعْل	stylomyloid	إِبْرِي ضَرْسِي	ovalbumin, egg albumin	آح
trophozoite	أُتْرُوفَة	stylomandibular	إِبْرِي فَكِّي سَفْلِي	ultimate	آخِر
ampliation	إِتْسَاع	stylomaxillary	إِبْرِي دَكِّي عُلُوي	ethics	آدَاب، أَخْلَاقِيَات
consistency, harmony	إِتْسَاق	stylohyoid	إِبْرِي لَامِي	deontology	آدَابُ الطَّبِّ
communication,	إِتِّصَال		إِبْرِي لِهَاتِي، إِبْرِي لِهَوِي	allergin	أَوِج
intercourse		stylostaphyline		nitrogen	أَزُوت
ambisexuality	إِتِّصَالٌ بِالْجُنْسَيْنِ	vision	إِبْصَار	azotemia	أَزُوتِيَمِيَّة (فِرْطَ أَزُوتِ الدَّم)
heterosexuality	إِتِّصَالٌ جِنْسِيٌّ مُتَغَايِر	trivariance	إِبْصَارُ اللَّوْنِ الثَّلَاثِي	myrtiform	أَسِي الشَّكْل
	إِتِّصَالَاتٌ بَعَادِيَّة	(visual)		autochthonous	أَصِل
telecommunications		strephosymbolia	إِبْصَارٌ مَقْلُوب	agar-agar, agar	أَغَار
	إِتِّصَالَاتٌ عَن بُعْد	visual	إِبْصَارِي	lesion	أَقَّة
telecommunications		visuo-auditory	إِبْصَارِي سَمْعِي	cancroid	أَكَلَّة جِلْدِيَّة
consensual	إِتِّفَاقِي	armpit, axilla	إِبْط	noma	أَكَلَّة الفَم
prophylaxis	إِتِّقَاء	inactivation	إِبْطَال	camera [pl. camerae]	أَلَّة التَّصْوِير
seroprophylaxis	إِتِّقَاءٌ مَضْلِي	toxicepexis	إِبْطَالُ السَّم	mechanism	أَلِيَّة
immunoprophylaxis	إِتِّقَاءٌ سِنَاعِي	undercut	إِبْطَلَة		أ
prophylactic	إِتِّقَاقِي	axillary	إِبْطِي		
completion	إِتِّمَام	partimute, deaf-mute	أَبْكَم	nostalgia	أَبَابَة
automatic	أُتُومَاتِيكِي	imbecile	أَبْلَه	genocide	إِبَادَة جَمَاعِيَّة
gemination	إِتِّمَام	hallex [pl. hallices],	إِبْهَامُ القَدَم	ovulation	إِبَابَة
ethyl	أَيْثِل	hallux TA [pl. halluces]		diuresis	إِبَالَة
ethylism	أَيْثِيَّة	pollex TA, thumb	إِبْهَامُ اليَد	initiation	إِبْتِدَاء
vestige, vestigium,	إِثَارَة	aorta TA	الْأَبْهَر	elementary	إِبْتِدَائِي
excitement, excitation		aortae, aortal, aortic	أَبْهَرِي	egestion	إِبْتِرَاز
erotization, إثارة الغريزة الجنسية		parenting	أَبُوة	prematurity	إِبْتِسَار
erotogenesis		alba, albicans	أَبْيَض	blepharodistasis	إِبْتِعَادُ الجَفْنَيْنِ
vestigial	أَبْجَرِي	leuco-, leuko-	أَبْيَض (سَابِقَة)	-phagy	إِبْتِلَاع (لَا حَقَّة)
affirmation	إِثْبَات	leukemia	إِبْيَضَاض، إِبْيَضَاضُ الدَّم	anabolism	إِبْتِنَاء
effect	أَثَر	pseudoleukemia	إِبْيَضَاضٌ كَاذِب	anabolic	إِبْتِنَائِي
odontiasis, dentition,	إِثْغَار	leukemic	إِبْيَضَاضِي	umbonate	أَبْجَر
teething		epinephrine	إِبِينَفْرِين	toc	أَبْخَس
trimester	أَثْلُوث	twinning	إِتَام	egestion	إِبْرَاز
duodenum TA	الْإِثْنَا عَشْرِي	access, accessibility	إِتَاحَة	acus, needle	إِبْرَة
ethnic	أَثْنِي	direction, lead	إِتْجَاه	microneedle	إِبْرَة مِجْهَرِيَّة
ether	أَثِير	synorchism	إِتْحَادُ الْخَصِيَتَيْنِ	axostyle	إِبْرَة مَحْوَرِيَّة

مَسْرَد عَرَبِيّ - إِنْكَلِيزِيّ
بِمُصْطَلَحَات طِبِّيَّة عَامَّة

ARABIC – ENGLISH GLOSSARY
OF COMMON MEDICAL TERMS

بَيْنَ يَدَيِ مُعْجَمِ التَّشْرِيحِ المُوَحَّدِ

الدكتور محمد توفيق الرخاوي

يتبوأ التشريح مكانة رفيعة بين العلوم الطبية الأساسية التي ندرّسها لأبنائنا طلبة الطب والعلوم الصحية، بل لعل علم التشريح أول ما يتعرفون عليه من العلوم الطبية، وأكثرها رسوخًا في أذهانهم منذ أن تطلّأ أقدامهم عتبات كلية الطب وحتى آخر لحظة في حياتهم المهنية، فتفهم بنية وتركيب ووظائف الأعضاء في وضعها السوي هو المدخل الصحيح لتفهم خصوصية ما يشتكي منه أي مرض، وإدراك الخلل المسبب لعلته، ووضع خطة رشيدة وناجحة لمعالجتها.

وقد أولى العلماء على مدى العصور السابقة علم التشريح ما يستحقه من أهمية، وكان العرب من أوائل من أسبغوا عليه ما يتصف به اليوم من واقعية تجريبية، ونزّهوه من الافتراضات والتخيلات، ووضعوا الكثير من التسميات، حتى اكتمل لديهم عقد التسميات التشريحية، فلا تكاد تجد من المصطلحات ما هو مستعرب (أي أجنبي مكتوب بأحرف عربية) إلا القليل النادر.

ولا عجب، بعد ذلك، أن تستأثر التسميات التشريحية بقسطٍ وافر من جهد لجنة العمل الخاصة بالمصطلحات الطبية العربية والتي أسند إليها وضع وتطوير الطبعات المتلاحقة من المعجم الطبي الموحد، ولاسيما أن الدكتور حسين عبد الرزاق الجزائري، المدير الإقليمي لمنظمة الصحة العالمية لشرق المتوسط، قد شكل ((لجنة المصطلحات التشريحية)) من كلٍّ من الدكتور محمد هيثم الخياط مقررًا والدكتور أحمد ذياب والدكتور محمد توفيق الرخاوي، وقد استهدت اللجنة بما أنجزته اللجان الدولية للمصطلحات التشريحية، وما كتبه العلماء العرب من الأطباء على مدى العصور السابقة، وكان أول ما عملته هو وضع التسميات التشريحية الأساسية والاتفاق عليها، مما سهّل الاشتقاق منها والإسهاب في وصف العناصر التشريحية بوضوح ويسر.

أما المعجم الذي بين أيدينا الآن فقد استفردت مواده كاملةً من الطبعة الرابعة المحرّسة للمعجم الطبي الموحد، وقد حرصنا على شرح مفرداته، ونأمل أن يتاح لنا قريبًا نشر المعجم التشريحي المشروح والموحد في حلة قشبية، بدعم وتشجيع من المكتب الإقليمي لشرق المتوسط في منظمة الصحة العالمية.

مراجع منهجية المعجم

- (1) من مقدمة الطبعة الأولى من المعجم الطبي الموحد، بقلم الدكتور عزة مصطفى، مطبعة المجمع العلمي العراقي، بغداد، ١٩٧٣.
- (2) Dorland's Illustrated Medical Dictionary, 22nd edition, Saunders, p. 1256
- (3) «المصطلحات الطبية الموحدة ونظرية الضرورة العلمية: حديث في المنهج والتطبيق»: محاضرة للدكتور محمد هيثم الخياط في الموسم الثقافي لمجمع اللغة العربية الأردني (شوال ١٤٠٩ = أيار/مايو ١٩٨٩).
- (4) المصطلحات العلمية في اللغة العربية في القديم والحديث، للأمير مصطفى الشهابي، مجمع اللغة العربية بدمشق، ١٩٦٥: ١٩.
- (5) لسان العرب لابن منظور: مادة «ع ر ب».
- (6) التلخيص لأبي هلال العسكري تحقيق مجمع اللغة العربية بدمشق: ١/٢٦٧.
- (7) إرشاد الفحول إلى تحقيق الحق من علم الأصول، لمحمد بن علي الشوكاني: ص ٣٢.
- (8) مجلة مجمع القاهرة: ج ٢ ص ٤٥-٥٠.
- (9) همع الهوامع، للسيوطي، بعناية النعساني، مطبعة السعادة، ١٣٢٧هـ: ١٩٤/٢.
- (10) الخصائص لأبي الفتح عثمان بن جني، تحقيق محمد علي النجار، دار الكتب، ١٩٥٢ - ١٩٥٦: ١٠/٢.
- (11) الاقتراح للسيوطي، دار المعارف بحلب: ٩٣.
- (12) كتاب الأزهية في علم الحروف، لعلي بن محمد الهروي، تحقيق عبد المعين الملوحي، مجمع اللغة العربية بدمشق، ١٩٨٢: ٢٨٨.
- (13) اللامات، للزجاجي، بتحقيق مازن المبارك، مجمع اللغة العربية بدمشق، المطبعة الهاشمية، ١٩٦٩: ١٦١-١٦٢.
- (14) اللسان: مادة «ب خ ع».
- (15) كتاب المنصوري في حفظ الصحة ومعالجة الأمراض لمن يحضره الطبيب، للرازي، مخطوط، ق ٣٠.
- (16) كامل الصناعة الطبية، لعلي بن العباس، القاهرة، ١٢٩٤هـ: ١/١١٨.
- (17) الخصائص: ٢/٢٠٨.
- (18) المحتسب، لابن جني، تحقيق علي النجدي ناصف وآخرين، القاهرة، ١٣٨٦هـ: ١/٥٨.
- (19) مغني اللبيب، لابن هشام، تحقيق محمد محيي الدين عبد الحميد، دار الكتاب العربي، بيروت: ٢/١٨٥.
- (20) التضمين، للأستاذ صلاح الدين الزعبلوي، مجلة مجمع اللغة العربية بدمشق: مج ٥٥: ٦١ - ١٠٧.
- (21) المغني: ٢/١١٦.
- (22) حاشية الصبّان على الأشموني: ٢/٢٣٢.
- (23) دراسات في العربية وتاريخها، للسيد محمد الخضر حسين.

و«أَحْوَلَّ»، و«اجْتَوَرُوا» إشعارًا بأنه بمعنى تجاوزوا»، وكما جاؤوا بمصادر بعض الأفعال على غير ما يقتضيه القياس، حملًا لذلك الفعل على فعل هو في معناه، كقوله: «وإن شئتم تعاودنا عواذا» وكان القياس «تعاوذا» فجاء به على «عاوذا» إذ كان «تعاوذا» راجعًا إلى معنى «عاوذا»، ثم قال بعد: «ووجدت في اللغة شيئًا كثيرًا لا يكاد يحاط به، ولعله لو جُمع أكثره لا جميعه لرجاء كتابًا ضخمًا»، أو كما قال الشيخ الإسكندري: «ما ورد من التضمن كثير يجمع في مئين أوراقًا». ويقول ابن جني في «المحتسب»: «متى كان فعلٌ من الأفعال في معنى آخر، فكثيرًا ما يُجري أحدهما مجرى صاحبه، فيعدل في الاستعمال به إليه، ويحتذى في تصرفه حذو صاحبه، وإن كان طريق الاستعمال والعرف ضد مأخذه!»¹⁸. ويقول ابن هشام في «المغني»: «وقد يُشربون لفظًا معنى لفظ آخر فيعطونه حكمه، ويسمّون ذلك تضمينًا» ثم يقول: «وفائدته أن تُؤدّي كلمة مؤدّي كلمتين»¹⁹. فالتضمن إذن: إشراب لفظ معنى لفظ آخر وإعطاؤه حكمه²⁰. وقد اختلف علماء العربية في التضمن، فقال جماعة من البصريين بقياسيته على أنه ضربٌ من ضروب المجاز، والمجاز قياس، وإذا كان التوسّع في الفعل كان التضمن من قبيل المجاز المرسل. وقال ابن جني - كما روى محمد الأمير في حاشية «المغني»: «لو جمعت تضمينات العرب ملأت مُجلّدات» وعقّب على ذلك بقوله: «فظاهره القول بأنه قياس»²¹. وفي «حاشية الصبّان» على «الأشموني»²² تفرّق بين تضمين نحوي، هو إشراب كلمة معنى كلمة أخرى تُؤدّي المعنيين، وأنه قياس عند الأكثرين، وتضمن بياني، بتقدير حال يناسبها المعمول بها، وهو قياسٌ اتّفاقًا. ومن خير ما ورد فيه قول الإمام الأكبر السيد محمد الخضر حسين: «للتضمن غرضٌ هو الإيجاز، وللتضمن قرينةٌ هي تعدية الفعل بالحرف وهو يتعدّى بنفسه، أو تغديته بنفسه وهو يتعدّى بالحرف. وللتضمن شرطٌ هو وجود مُناسبة بين الفعلين. وكثرة وروده في الكلام المشور والمنظوم تدلّ على أنه أصبح من الطُرُق المفتوحة في وجه كلّ ناطق بالعربية، متى حافظ على شُرطه وهو مراعاة «المُناسبة»²³. وقد أقرّ مجمع القاهرة قياسه بشروط ثلاثة: (١) تحقيق المُناسبة بين الفعلين؛ و(٢) وجود قرينة تدلّ على مُلاحظة الفعل الآخر ويؤمن معها اللّبس؛ و(٣) مُلاءمة التضمن للذوق العربي».

وبعد، فهذه باختصار منهجيّة وضع المصطلح العلمي العربي وتوحيده، كما اعتمدناها وزاولناها في مجال العلوم الصحية، آمليْن أن يفيد منها كل من يريد المساهمة في إغناء هذه اللغة الشريفة بالمصطلح العلمي، وأن تكون نواةً لمنهجية موحّدة يُتفق عليها ويُنسج على منوالها وتكون بمثابة الركن الركين لحركة التعريب المباركة.

والله يقول الحق وهو يهدي السبيل.

مُصطلحات، واتَّخذنا منه مُسوِّغاً لترجيح أحد المقابِلَيْن لمصطلح ما. ونحن نرى أن الغالب الشائع خير من القليل النادر، والمصطلح المشهور خير من المتروك المهجور. (٢٨) رغم التزامنا بالضوابط التي تضمن صَوْغ المصطلحات على أكمل وجه وأجوده، وبما يكفل الدقَّة العلميَّة إلى أبعد مدًى، فإننا لم ننظر إلى تلك الضوابط على أنها قوالب جامدة لا يُباح الخروج عليها أبداً، بل إننا قيَّدنا التزامنا بتلك الضوابط بإسكانية تطبيقها وبمقبوليتها لدى الناس، لم نَرِ بأساً في الجنوح إلى الليونة وتوخي المرونة في الحالات التي يُخشى فيها من الالتباس بين معانٍ شائعة وبين المعنى المخصوص للمصطلح، ولئن كانت هذه الحالات قليلة معدودة، فإنها كانت ضرورية ولاسيَّما إذا كان ذلك يضمن المزيد من «المقبولية» للمصطلح دون أن يُفِرط في شيء من دقته العلميَّة، وقد علَّلنا عملنا هذا «بالضرورة العلميَّة».

(٢٩) لم تقتصر في مصادر المصطلحات على المعاجم، فالمعاجم وحدها لا تشتمل على كلِّ كلام العرب. وقد روى ابن منظور في «اللسان» في مادة «ب خ ع» عن ابن الأثير: «وطال ما بحثتُ عنه في كتب اللغة والطب والتشريح فلم أجد البِخاخ بالباء مذكوراً في شيء منها»¹⁴. فكتبُ الطب والتشريح إذن مصدر من مصادر ابن الأثير إلى جانب كتب اللغة. ومن الأمثلة على ذلك أن كلمة «الحدقة» في جميع المعاجم، تعني ما نطلق عليه في مصطلح اليوم اسم «القُرْحِيَّة»، ولكنك تجد في كتاب «المنصوري» للرازي ما يلي - في وصف هيئة العين: «... ويعلو الرطوبة البيضية جسمٌ رقيق مُحمَّلٌ الداخل حيث يلي البيضية، أَمْلَسُ الخارج، ويختلف لونه في الأبدان فربما كان شديد السَّواد، وربما كان دون ذلك، وفي وَسَطه حيث يحاذي الجليدية ثقب يتَّسع ويضيق في حال دون حال بمقدار حاجة الجليدية إلى الضوء، فيضيق عند الضوء الشديد ويتَّسع في الظلمة، وهذا الثقب هو الحدقة»¹⁵. و«الحدقة» كذلك في كثير من كتب الطب والتشريح. ومثال آخر، هو ذلك الغشاء من أغشية الجنين الذي يُقال له بالأجنبية allantois والذي حار الأطباء المُحدثون في ترجمته فقالوا: «الوشيق» وقالوا: «اللqانقي» تشبيهاً بهذه الأمعاء التي تَوَكَّل، وقال بعضهم بل هي «اللفانقي» تحرَّفت إلى «اللqانقي» وهكذا. . إلى أن رأينا في «كامل الصناعة» لعلي بن العباس قوله: «وقد يتولَّد على الجنين من داخل عشاءان، أحدهما يُقال له «السقاء» وهو اللفانقي، ويشبه من شكله باللفافة وهو نافذٌ إلى مثانة الجنين ومنفعته أن يقبل بول الجنين...»¹⁶. فقد أطلق على هذا الغشاء اسم «السقاء» كما ترى، وهي كلمة جميلة ولكنك لا تجدها في المعاجم بهذا المعنى فهل ندعها؟ ومثل ذلك بعض ما تواطأ عربُ العصر الحاضر على استعماله بالمعنى نفسه، على اختلاف أمصارهم وأقطارهم، كمصطلح «الكاحل» الذي تجده مستعملاً في جميع البلدان العربيَّة بمعنى «ذلك الجزء من الطرف السفلي الذي يعلو القدم»، وفي ظننا أن مثل هذا التواطؤ يُؤثِّل لهذا الحرف في لغة الضاد ويُنأى به عن عامِّي الكلام.

(٣٠) يقول ابن جني في «الخصائص»¹⁷: «اعلم أن الفعل إذا كان بمعنى فعل آخر، وكان أحدهما يتعلَّى بحرف والآخر بحرف، فإن العرب تتَّسع فتوقع أحد الحرفين موقع صاحبه، مجازاً وإيذاناً بأن هذا الفعل في معنى ذلك الآخر؛ كما صحَّحوا «عَوَرَ» و«حَوَلَ» إيذاناً بأنهما بمعنى «اعَوَرَ»

- واحدًا من بين المصطلحات المُتداوِّلة، ريثما يتم التوحيد فنلتزم به.
- (١٩) توسَّعنا في استعمال لام الإضافة ضمانيًا لوضوح المصطلحات التي تتألَّف من جملة، ففضَّلنا مثلاً أن نقول: «الطبقة الحبيبية للبشرة» لا «طبقة البشرة الحبيبية» وقلنا: «الرأس الأمامي للعضلة ذات الرأسين» لا «رأس العضلة ذات الرأسين الأمامي». واستأنسنا في ذلك بأن من مواضع اللام أن تكون بمعنى «مِنْ» وذلك قولهم: «سمعت لزيد صياحاً» أي: مِنْ زيد صياحاً¹². كما توسَّعنا في استعمال اللام الأخرى التي تكون مُوصلة لبعض الأفعال إلى مفعولها¹³ فقلنا مثلاً: «العامل المُطلَق للهرون المُنَبَّه للجُرَب».
- (٢٠) فضَّلنا أحياناً تقديرَ محذوف في بعض المُصطلحات التشرّحية التي تتألَّف من جملة، على التركيب المزدجّ أو النحت، فقلنا مثلاً: «الشريان تحت الترقوي» بتقدير محذوف هو «العظم» ولم نقل «الشريان التهرقوي» أو التحت ترقوي».
- (٢١) رَجمنا أسماء الأجناس والأنواع في تصانيف الأحياء من حيوان ونبات وجراثيم ولم نستغربها كما يُفضَّل بعض زملائنا الأجلّاء بحجّة أنها أسماء أعلام. فما اسْمُ العَلَمِ إلا جزءٌ من اسم الفرد، والفرد تحت النوع وتحت الجنس. ونحن نَسْتَبِج مثل الجملة التالية: «ينجم الخراج عن جراثيم من جنس الإستافيلوكوكس. ولِلإستافيلوكوكس أنواع، أهمُّها الإستافيلوكوكس أوريوس والإستافيلوكوكس إبيديرميديس والإستافيلوكوكس هيموليتيكس». ونستحسن أن يقال بدَل ذلك: «ينجم الخراج عن جراثيم من جنس العنقودية. وللعنقوديات أنواع أهمُّها العنقودية الذهبية والعنقودية المُلهِبَةُ للجلد والعنقودية الحالَّة للدم».
- (٢٢) استجزنا التخصيص بقاء التأنيث لضرورة التمييز، فقلنا اللوح واللوحه، والكيس والكيسة، والجيب والجبية وما أشبه ذلك.
- (٢٣) حرصنا - ما استطعنا - على ذِكر صيغة جمع المُصطلح بين زفرائين []، ولاسيّما إذا كان غير قياسي.
- (٢٤) إذا كان للمُصطلح الأجنبي أكثر من دلالة واحدة، وَضَعنا مُصطلحاً عربياً مُقابل كل دلالة، مع ترقيم هذه المقابلات إظهاراً لتسايزها، وبيان الحقل الدلالي أو التخصُّص الذي ينتمي إليه كُلُّ مُقابلٍ على حِدَةٍ.
- (٢٥) بَدَلْنا جُهداً كبيراً في دراسة كُلِّ مُصطلح أجنبي دراسةً وافية، والتعرُّف على مدلوله العلمي ومفهومه الدقيق ومعناه الاصطلاحي الخاص المُستعمل في كُلِّ حَقْلٍ تخصُّصيّ، قبل الإقدام على صوغ مُقابلٍ عربيٍّ له. ولم نلتزم بترجمة المُصطلح ترجمةً حرفيّةً، ولاسيّما إذا كانت الترجمة بعيدة عن المعنى العلمي المراد من المُصطلح.
- (٢٦) اكتفينا، في مواضع قليلة، بوجود مُناسبة أو مُشاركة أو مُشابهة بين مدلول المُصطلح اللغوي ومدلوله الاصطلاحي، آخذين في الحسبان أنه لا يشترط في المُصطلح أن يستوعب كُلَّ المعنى العلمي.
- (٢٧) دأبنا على الاستئناس بالعادة وتحكيمها، والركون إلى ما استعمله الناس من ألفاظٍ وشاع بينهم من

أما الحرف المُشكّل الذي بين الكاف والقاف «G» فقد نقله العرب الأقدمون غينًا في الغالب وهذا هو الذي اعتمدناه، أما نُقْلُهُ جيمًا فغيرُ منطقيّ، لأن معظم الشعوب العربية تلفظ الجيم إما جيمًا معطّشة «g» إلا سكان جنوب اليمن والقاهرة وبعض القبائل البدوية، وهم قَلَّةٌ لا تتجاوز عُشْرَ الفريقيْن الثاني والثالث. ونُطْقُ هذه المعرّيات بالجيم المعطّشة أو المخفّفة قبيح.

(١٥) على الرَّغم من أن المُعْجَم قد ضُبِطَ بالشكل (التشكيل) ضبطًا يُبعد اللَّبْسَ، فقد أخذنا في الاعتبار صعوبة توافر الشكل في المطابع والمناسخ، فأكثرنا من استعمال الأحرف اللَّيِّنة في الكلمات المُعْربَة حتى لا يَلْتَبَسَ اللفظ، واستغينا عنها إذا لم يكن ثَمَّةُ التباس، ولم نَحْرَجْ - في استعمال هذه الأحرف اللَّيِّنة - من التقاء الساكتين، فالمدُّ اللازم في القرآن الكريم يلتقي فيه حرف اللين بحرف ساكن يُؤلّف الجزء الأول من الحرف المُشدّد. ولن نَجِدْ حاجة لِبَدْء بعض الكلمات الساكنة الأوّل بألف، مكتفين بالاختلاس في نُطق هذا الحرف الساكن.

(١٦) تَصَرَّفْنَا في صِيغِ النسبة، للتمييز أو منع اللَّبْسَ، كما استجزنا النسبة إلى المُفْرَد والجمع. فالنسبة باب شذوذ وتغيير، وجُلُّ التغيير الذي يَحْدُثُ فيها مَرَدُّهُ إلى ضرورة الدقّة العلمية في التفريق بين منسوب ومنسوب. ومن أمثلة ذلك ضرورة النسبة إلى الجمع بلا حَرَجٍ للتمييز مثلاً بين ما هو منسوب إلى مجموعة الدول وهذا هو «الدّولي» وبين ما هو منسوب إلى الدولة من حيث هي كيان أو إلى مُؤَسَّساتها، وهذا هو الدّولي. وقُلْ مثل ذلك في قولهم: وظائف، وأحيائي، وحشراي، ودواجني، وأخلاقي، وجراثيمي... كما قالت العرب من قَبْل: أعرابي، وأنصاري... وقد أجاز سَجَمُ القاهرة النَّسَبَ إلى جمع التكسير عند الحاجة كإرادة التمييز أو نحو ذلك⁸.

(١٧) واستعملنا أكثر من صيغة واحدة من صِيغِ النسبة للتفريق بين المُتَشَابِهَات. فقلنا «بيضي» مثلاً لما نريد نسبته إلى مادّة البيضة، وقلنا «بيضوي أو يضاوي» لما نريد نسبته إلى شكل البيضة، وقلنا «بيضاني» لشكل يُشَبِّه شكل البيضة ولكنه لا يطابقه، وهكذا. وقلنا مثل ذلك في التفريق بين النسبة إلى «النواة الحمراء» فقلنا «حمراي» والنسبة إلى الكرية الحمراء فقلنا «حمراوي»؛ وكذا التفريق بين النسبة إلى «النواة السوداء» فقلنا «سودائي» والإشارة إلى المزاج الذي ندعوه المزاج «السوداوي». وقد جاء في الهمع من باب النَّسَب ما نصّه⁹: «وتقلب أيضًا واوًا همزةً أُبدِلَتْ من ألف التانيث، فيقال في (حمراء وصفراء): حمراوي وصفراوي. ومن العرب من يقول: حمراي وصفراي من غير قَلْب، تشبيهاً بألف كساء، قال في «التوشيح» لهذه اللغة لا يَمْنَعُ القياس عليها، فقد قال ابن جني في «باب اختلاف اللغات وكلها حجة»: «فالنطاق على قياس لغة من لغات العرب مصيبٌ غير مخطئ، وإن كان غير ما جاء به خيرًا منه»¹⁰. وقال السيوطي في «الاقتراح»: «وفي شرح التسهيل لأبي حيّان: كلُّ ما كان لغةً لقبيلة قَسَّ عليه»¹¹. والأمثلة في باب النَّسَب كثيرة منها على سبيل المثال العضو الذي نُسمِّيه «الاثنا عشرّي»، فليس يَحْفَى مبلغ اللبس الذي يُمكن أن يحصل لو اتَّبَعْنَا فيه القاعدة التقليدية في النَّسَب فقلنا «الاثني».

(١٨) في الألفاظ المُقْتَبَسَة من علوم أخرى، تَبَيَّنَا المصطلحات التي وَضَعَهَا أصحاب كل اختصاص في اختصاصهم ولاسيما ما تم توحيد. أما العلوم التي لم يتم توحيد مصطلحاتها، فقد اخترنا

المُعَرَّب هل هو موجود في القرآن أم لا : «... وقد أجمع أهل العربية على أن المُعْجَمَة عَلَّةٌ من العِلَل المانعة للصرف في كثير من الأسماء الموجودة في القرآن... وفي القرآن من اللغات الرومية والهندية والفارسية والسريانية ما لا يجحده جاحد ولا يخالف فيه مخالف»⁷.

(١١) حرصنا في استعراب الكلمة على أن نضعها في صيغة يسهل جمعها والنسبة إليها والاشتقاق منها، وفضلنا عَدَم استعرابها إن لم تَتَحَقَّق فيها هذه الشروط.

(١٢) اعتبرنا المصطلح المُعَرَّب عربيًا، يخضع لقواعد اللغة العربية، ويجوز فيه الاشتقاق، وأدخلنا فيه أدوات البدء والإلحاق.

(١٣) التزمنا في هذه الكلمات الدخيلة أو المستعربة أن نختار اللفظ الأسهل من بين مُخْتَلِف اللغات الأجنبية، ولاسيما اللاتينية والإنكليزية والفرنسية، لنقله إلى العربية بأخف ما يمكن على اللسان العربي، دون التزام لغة أجنبية واحدة. فقلنا مثلاً في مُصْطَلَح الكيمياء «هيدروكسيد» لا «هايدركسايد» وقلنا «يورانيوم» لا «أورانيوم» وقلنا «بزموت» لا «بَزْمُت» وقلنا «لياز» لا «لاييز» و«كيناز» لا «كاينيز» وهكذا... وسَعَيْنا إلى الانسجام قَدْرَ الإمكان، فقلنا «فيزيولوجيا» لا «فيسيولوجيا» لأننا قلنا «الفيزياء» ولم نقل «الفيسياء». كما حَرَصنا في نهاية الكلمات على التمييز بين اسم العِلْم وبين ما يُنسَب إليه، فقلنا «الجيولوجيا» و«الباثولوجيا» مثلاً بالألف، وقلنا الطبقات الجيولوجية» و«التغيُّرات الباثولوجية» بالتاء.

(١٤) لم نجد داعياً لاستعمال حروف غير الحروف العربية، وإنما نقلنا الحرف إلى أقرب حرف عربي إليه. فالأهم الأخرى لم تَخْتَرع حروفاً جديدة لرسم ما تَقَرَّرُ من لغات أخرى، وإنما تكتب الحرف بأقرب حرف إليه من لغتها وتلفظه كذلك. فالإغريقية مثلاً تنقل الدال «ذلتا» والباء «فيتا» ولا تبتكر أي حرف جديد؛ وقل مثل ذلك في سائر اللغات. أضِفْ إلى ذلك أنه لم يُفَقَّ بَعْدُ على أمثال هذه الحروف ولو كانت قليلة اللهم إلا الباء الفارسية التي بين الباء والفاء، إذ يفهمها الناس منقوطة بثلاث من أسفل، ولكن قَلَّ من الناس من ينطقها كما ينطق بها الأعاجم، حتى أولئك الذين يتكلمون الإنكليزية أو الفرنسية مِنْ قَوْمنا فإن كثيراً منهم ينطقون «الباء» بَاءً في الكلام الأعجمي نفسه! أما الحرف الذي يقابل حرف «V» الأعجمي في رسمه بعضُ المشاركة فاءً فوقها ثلاث نقط، ولكن المغاربة يستعملون هذه الفاء المنقوطة بثلاث من فوق للدلالة على الحرف الذي يقابل حرف «G» الأعجمي، وهو الذي يستعمل له القاهريون الجيم غير المُعْطِشَة، ويرى بعضهم أن يستعمل له الكاف الفارسية التي لها خطآن من فوق. ثم إننا في استعمالنا الشائع لا نفعل ذلك. فنحن نلفظ كثيراً من أسماء البلدان والمدن مثلاً على منهاج العرب في استعرابها لا كما يلفظها أهلها. فنقول مثلاً باريس أو باريز لا «باغي»، ونقول إنكلترا لا «إنجلاند»، ونقول ألمانيا لا «دويتشلاند»، ونقول النمسا لا «أوستيراخ»، ونقول موسكو لا «موسكفا»، وبراغ لا «براها»، ولاهاي لا «دنهاخ»، والسويد والنرويج لا «سفيريغه» و«نورغه»، وبكين لا «بيجينغ»، وأرجنتين لا «أرجنتينا» والمكسيك لا «ميخيكو» واليونان لا «إيلاس»، وهكذا... وعلى هذا فقد رَسَمنا الباء الفارسية «P» التي بين الباء والفاء «باء»، والفاء «V» التي بين الواو والفاء «فاء».

(٨) لم نجد حَرَجًا في الخروج على مألوف اللغة للضرورة العلمية³، فأجزنا مثلاً كالبصريين صرفاً ما لا ينصرف، وأجزنا مع الكوفيّين تركّ صرف ما ينصرف؛ وأجزنا مع البصريّين قَصَرَ الممدود لأن الأصل هو القصر فالرجوع إلى الأصل مقبول، وأجزنا مع الكوفيّين مَدَّ المقصور لأنه عندهم من باب إشباع الحركات في الضرورة. واقتدينا بالكوفيّين حين أجازوا قلب الياء الأصليّة واوًا، فصعّروا «شيخًا» على «شُوَيْخ»، كما أجازوا قلب الألف المتقلبة عن ياء، واوًا، كما في «تاب» و«تَوَيْب»، مُسْتَدَلِّينَ لذلك بأنه سُمِعَ «بُويضة» تصغيرًا للبيضة، وقالوا كذلك «عُويّة» في تصغير العين. وأخذنا بما ورد في حديث شريف في تفسير قوله تعالى: ﴿وَعَلَّمَ آدَمَ الْأَسْمَاءَ كُلَّهَا﴾: علّمه حتى القصعة والفُصَيْعة والفُسُوة والفُسُوة، فقلنا «الكُلُوبة» تصغيرًا للكلوة لأن «الكُلُية» لا تُقرأ إلا «كُلُية» أو «كُلُية». وهكذا.. واقتدينا بمجمع القاهرة حين أقر صيغة «تَمَفَّل» بتَوْهَم أصالة الميم، فصعنا ألفاظًا من مثل تَمَحَوَّرَ وَتَمَرَّكَزَ وَتَمَفَّصَلَ... إلخ.. وحين أجاز لحوق التاء بالأسماء على أنها فيها للدلالة على الوَحْدَة أو التأكيد، كقولنا: اللوحة والكيسة والنجمة والجببة وما إلى ذلك.

(٩) لجأنا أحيانًا إلى النَّحْت أو التركيب المَرْجِي، إذا كانت اللفظة المنحوتة مفهومة مقبولة، أو شائعة، أو منسوبة؛ وفصلنا في كثير من الأحيان ترجمة الكلمة الأعجمية بكلمتين عريبتين أو أكثر، إذا كان ذلك أصلح وأدّل على المعنى من نحت كلمة يَمِجُّها الذُّوق وَتَسْتَغْلِقُ فيها المعنى. وراعينا في المُرَكَّبَات المَرْجِيَّة التي تُعْتَبَر مُصْطَلَحَات أن تُجْعَلَ اسمًا واحدًا، إعرابًا وبناءً، بحيث لا يُعَرَّبُ الجزء الأول من مُصْطَلَح «الاثْنَا عَشْرِي» مثلاً، وإنما يَحْتَفِظُ هذا المصطلح بشكله في جميع أحواله. وَبَيَّنَّا الجزء الأول من المَرْكَب المَرْجِي على الفتح دائماً فقلنا «القَشْرُ كُظْرِيٌّ» و«النَّصْفُ قُظْرِيٌّ»؛ واستعملنا «لا» النافية مع الاسم المفرد إذا شاعت وَقِيلَها الذوق، كقولهم «اللاإرادي» و«اللانهاية».

(١٠) لم نجد سَرَبًا في استعمال الكلمات الدخيلة «الأعجمية المُعَرَّبَة» حين اللزوم، ولا سِيَّما حين يَتَعَذَّرُ العثور على لفظة عربية تُقَابِلُ اللفظة الأجنبية، أو يَتَعَذَّرُ إيجاد لفظة عربية تفيد معناها بوسائل الاشتقاق المعروفة⁴، أو حين تكون الكلمة العربية المُقْتَرَحَة أَشَدَّ عُجْمَةً من الكلمة الدخيلة، أو يكون اللفظ مما اشتهر وشاع استعماله، أو يكون من الألفاظ التي اكتسبت صفة العالمية بدخوله كما هو في كل لغات العالم أو جُلِّها. فالكلمات التي تَنطِقُ بها العرب كالعرب نَفْسُها، منها كلمات عارية، كالعرب العاربة، وهم الخُلُصُّ منهم، ومنها كلمات مُعَرَّبَة أو مُسْتَعَرَّبَة، كالعرب المستعربة وهم الدخلاء الذين ليسوا بخُلُصَّ. قال الليث: «والعرب المستعربة هم الذين دخلوا فيهم بَعْدُ فاستعربوا». وقال الأزهري: «المُسْتَعَرَّبَة عندي قوم من العجم دخلوا في العرب فَتَكَلَّمُوا بلسانهم وَحَكَمُوا هَيْئَتَهُمْ وليسوا بصرحاء فيهم»⁵. فهذه الكلمات المستعربة كذلك أعجمية دخيلة، دخلت في العربية، وحكت هَيْئَتَهَا، ونطقت بها العرب بلسانها. قال أبو هلال العسكري في «التلخيص»: «والكلمة الأعجمية إذا عُرِّبَتْ فهي عربية! لأن العربي إذا تكلم بها مُعَرَّبَةً لم يُقَلَّ إنه يتكلم بالعجمية!»⁶، وقال الشوكاني في «إرشاد الفحول» في حديثه عن

والملاحظات التي وردتنا من مُستخدمي المُعجم، ومن المُصطلحات التي أقرّها مجمع اللغة العربية في القاهرة منذ إنشائه سنة أربع وثلاثين، وثابر على إصدارها في مجموعات سنوية وفي مُعجمات متخصصة، وذلك بعد أن قمنا في المكتب الإقليمي بحوسبتها ونشرها على صفحات الشبكة العالمية (الإنترنت) وعلى أقراص مكتنتزة:

(١) استعملنا لفظة عربية واحدة مقابل التعبير الأجنبي، ولم نستعمل المُترادفات إلا في ما ندر، وعند الضرورة القُصوى، فبذلك يتحقّق توحيد المُصطلحات. وقد عمَدنا في بعض الألفاظ الشائعة في بعض البلدان العربية دون بعض، والتي فَضَّلنا عليها مُصطلحات أخرى، إلى أن نكتب المُصطلح المفضّل بعد المُصطلح المُفضّل، وبأحرف أصغر حجمًا، وذلك تسهيلًا لائتلاف المُصطلح المُفضّل من جهة، مع الإيحاء بضرورة العُدول عن المُصطلح المفضّل في الوقت نفسه.

(٢) إذا وُجدت عدّة مُترادفات أجنبية للمفهوم الواحد لأسباب تاريخية، عمَدنا إلى ترجمة أصلها لتأدية المعنى، ووضعناه في مُقابلها جميعًا، مع الإشارة بجانب المُترادفات الأخرى إلى التعبير الذي اتَّفَق على ترجمته، بوضعه بعد سهم أفقي (←) بين قَوْسَيْن.

(٣) لم نَعتمد لغةً أجنبية واحدة - مهما بدا لها من السيادة - مصدرًا وحيدًا للمُصطلحات الأجنبية، وإنما ترجمنا اللفظ الأجنبي الذي هو أفضل في تأدية المعنى، فترجمنا اللفظ الإنكليزي أحيانًا والفرنسي أحيانًا، أو غيرهما من ألفاظ اللغات الأخرى، مُستهدِفين دائمًا دقّة المعنى ووضوحه.

(٤) استعملنا الألفاظ العربية المُتداوَلة أو التي سبق أن استعملها علماء العرب الأقدمون، إذا كانت تفي بالغرض العلمي، وإلا اجتهدنا في وَضْع لفظ جديد مُناسب. وأخذنا بنظر الاعتبار المُصطلحات التي وضعتها المجامع، واللجان المتخصصة، والعلماء، ولاسيّما المُصطلحات العلميّة والفنيّة التي أصدرها مجمع اللغة العربية بالقاهرة منذ إنشائه سنة أربع وثلاثين، بعد أن قامت وَحدة المُصطلحات في المكتب الإقليمي لمنظمة الصحة العالمية لشرق المتوسط بجمعها في قاعدة معطيات واحدة، ووافق المجمع مشكورًا على نشرها على صفحات الشبكة العالمية (الإنترنت) وعلى أقراص مكتنتزة.

(٥) اجتهدنا أن نبتعد عن الكلمات المُثَقَّلَة بعدّة مَمَانٍ، فحاولنا أن نجد ألفاظًا أخرى لا تشترك مع سواها بقدر الإمكان، ولاسيّما تلك التي تشترك في حقل دلالي واحد، ومن أجل ذلك أعددنا عددًا من القوائم الدلالية، أدرجنا في كلّ منها مجموعة الكلمات التي تشترك في حقل دلالي واحد؛ وسوف تطبع هذه القوائم في معجم خاصٍّ بالموضوعات في المستقبل القريب إن شاء الله.

(٦) توسّعنا في القياس دون حَرَج مستأنسين بما قاله أحمد بن فارس في «الصاحبي»: «أجمع أهل اللغة. إلّا مَنْ شَدَّ عنهم، أن للغة العرب قياسًا، وأن العرب تشقّ بعضَ الكلام من بعض». وما قاله أبو عثمان المازني: «ما قيسَ على كلام العرب فهو من كلام العرب».

(٧) ثَبَّتْنَا سوابق ولواحق وحرصنا على الالتزام بها، وذكرناها في ملاحق المعجم، والتزمنا قدر الإمكان بالصُّيغ القياسية، ولاسيّما ما أقرّته المجامع.

و(٤) إقرار قياسية المصادر الصناعية، بأن يُزاد على الكلمة ياء النسب والتاء، و(٥) إجازة الاشتقاق من أسماء الأعيان - للضرورة - في لغة العلوم، و(٦) تفضيل العربي على المَعْرَب القديم إلا إذا اشتهر المَعْرَب؛ وتفضيل المصطلح العربي القديم على الجديد إلا إذا شاع الجديد؛ وتفضيل الكلمة الواحدة على الكلمتين فأكثر إذا أمكن، فإذا لم يمكن فَضِّلَت الترجمة الحرفية؛ ووجوب الاختصار بقدر الإمكان في المصطلحات العلمية والتقنية على اسم واحد خاص لكل معنى، و(٧) استعمال لا النافية مَرَجَبَة مع الاسم المفرد إذا وافق هذا الاستعمال الذوق ولم ينفّر منه السَّمْع، و(٨) جواز النّحت والتركيب المَزجِيّ عندما تلجئ الضرورة العلمية إليه، و(٩) جواز جمع المصدر عندما تختلف أنواعه، و(١٠) ترجمة اللاحقة الدالة على التشبيه بالنسب مع الألف والنون... وغير ذلك كثير.

فكانت اللّجنة تَعْمِدُ قبل كل شيء، إلى تحرّي لفظ عربيّ يُؤدّي معنى اللفظ الأعجميّ، من بين الألفاظ العلميّة المَبثوثة في المعاجم العربيّة، أو المُستعملة في الكتب العلميّة القديمة، مُفضّلةً في ذلك الصالح من الأقدم على الصالح ممّا يليه في القِدَم، ابتداءً بأطبّاء العرب الأقدمين في صدر الحضارة العربيّة الإسلاميّة كالرازي وابن سينا وعلي بن العباس، ثم الذين يَلُونهم في مَشْرِق الدولة العربيّة الإسلاميّة ومغربها، ثم ما استعمله الأساتذة الثّرك في عهد الدولة العثمانيّة، إذ كانت مصطلحاتهم كلها عربيّةً أو تكاد، وما استعمله أساتذة كليّة الطب في أبي زعبل ثم قصر العيني زَمَن محمد علي، ثم ما استعمله أساتذة الجامعة الأمريكيّة في بيروت أيّام كانت تُدرّس الطب بالعربيّة، ثم ما استعمله أساتذة الجامعة السوريّة - جامعة دمشق - في مطالع هذا القرن، ثم ما أقرّه مَجْمع اللغة العربيّة بالقاهرة.

وإذا كان اللفظ الأعجميّ جديدًا لم تجد له اللّجنة مُقابلاً في لغة الضاد، ترجمتهُ بمعناه كُلّما كان قابلاً للترجمة، أو ابتكرت له لفظاً عربيّاً مقارباً، بالاشتقاق أو المَجاز أو النّحت أو التركيب المَزجِيّ، مُستأنسةً في ذلك كلّ بما ابتكره السّلف، على الترتيب الذي أسلفنا ذكره.

وإذا تَعَذَّر وَضِع لفظ عربيّ باللجوء إلى كُلّ ما تقدّم، عمّدت اللّجنة إلى التعريب أو قل: الاستعراب، مُراعِيَةً قواعده على قَدَر المُستطاع. فالعرب حين بدأت بنقل العلوم إلى لغتها، لم تقبل أن يكون المصطلح حَجَر عَثْرَة في سبيل هذا النقل. فكان الثّقلة يَرْتَجِلُون تعريب كثير من الألفاظ التي لم يكونوا يجدون لها مقابلاً عربيّاً. ولكنّ العلماء كانوا يتخلّصون شيئاً فشيئاً من كثير من هذه المُعرّبات المُرتجّلة كُلّما وجدوا لفظاً عارِبَة تصلح لها. فقد قالوا «الأورطى» مثلاً ليقابلوا بذلك شريان الجسم الأعظم، ثم وجدوا أن «الأبهر» يصلح لتأدية هذا المعنى فأحلّوه محلّه. كذلك قالوا «الباريطون» لذلك الغشاء الذي يُغلف أحشاء البطن ثم وجدوا أن لفظه «الصفّاق» تصلح لذلك فأحلّوها محلّه، بل دخلت لفظه الصفّاق مُلْتَكَة في اللغات الأجنبية وبقيت مُستعملةً فيها بهذا المعنى إلى عهد قريب فأنّت تجدها هكذا «siphac» في طبعة معجم «دورلاند» قبل ثلاثين سنة، وفي شرحها: «اسم للبريتون لم يُعدّ يستعمل»².

وفي ما يلي خلاصة لأهم الأسس التي جَرَيْنَا عليها في عملنا المعجميّ، ولاسيّما في الإخراجة الرابعة للمعجم الطّبي الموحّد وما تفرّغ منه، علماً بأننا قد استفدنا استفادة كبيرة من الآراء

منهجية المعجم

الدكتور
محمد هاشم الخطاط

عضو مجامع اللغة العربية
بدمشق وبغداد وعمان والقاهرة وعلبك
وأكاديمية نيويورك للعلوم
كبير مشايخ الأساتذة في جامعة دمشق
مدير البرنامج العربي لمنظمة الصحة العالمية

المُعْجَم الطَّبِّي المُوَحَّد وما اشْتُقَّ منه من معاجم موحَّدة في التشريح والصيدلة وطب الأسنان وغيرها، مَعْلَمٌ من المَعَالِم المُهِّمَّة على دَرْب تعريب العلوم الصحيَّة في العصر الحديث. ونعني بتعريب العلوم الصحيَّة نقلها إلى اللسان العربي، والتَّفَاعُل معها من قِبَل الفكر العربي، واستيعابها من قِبَل عامَّة العرب وخاصَّتْهم، كُلُّ بِحْسَبِهِ. وقد وَضَعْتَهُ، أَوَّلَ ما وَضَعْتَهُ، لجنة أَلْفَهَا في الأصل اتِّحَادُ الأَطْبَاء العرب سنة ستٍّ وستين، ثم تَحَوَّلَتْ إلى لجنة المَصْطَلَحَات الطِّبِيَّة العربيَّة في منظمة الصحة العالمية، بطلب من اتِّحَادِ الأَطْبَاء العرب ومن مجلس وزراء الصحة العرب. وَضُمَّتْ للجنة في مرحلتَيْها عددًا من «المؤمنين بوجوب التوحيد المُتَمَكِّنِينَ من المعرفة بالطبِّ واللغة، من الأقطار التي فيها كَلِّيَاتُ طَبِّ وطنيَّة راسخة القدم»^١. وكان منهم عدد من السَّجَمِيِّين الأعضاء في عدَّة مجامع لغويَّة عربية في وقت واحد، وفي طليعتهم فقيدا العلم والفضل والطبِّ واللغة، الأستاذان الجليلان «حسني سَبَّح» و«محمد أحمد سليمان» تَغَمَّدَهُمَا الله بواسع رحمته وأحسن مُتَوَبَّنَهُمَا.

وقد سارت اللجنة في عملها مُسْتَهْدِيَّة بما سار عليه السابقون، من الثَّقَلَة في صدر الإسلام، والتابعين لهم بإحسان حتى عصر النهضة الحديثة، وبما وَضَعْتَهُ مَجَامِع اللغة العربية من قواعد، وبما اتَّخَذَهُ الذين علَّموا الطب في العصر الحديث بالعربية من ضوابط، ألزموا بها أنفسهم وساروا عليها.

فَمِمَّا سار عليه الثَّقَلَة الأقدمون: (١) تحوير المعنى اللغوي القديم للكلمة العربية، وتضمينها المعنى العلمي الحديث، و(٢) اشتقاق كلمات جديدة من أصول عربية أو مُعَرَّبَة للدلالة على المعنى الجديد، و(٣) ترجمة كلمات أعجمية وعُدُّها صحيحة.

ومِمَّا وَضَعْتَهُ المَجَامِع - ولاسيما مَجْمَع القاهرة - من قواعد: (١) التوسُّع في المؤلَّد من الكلِّم ولاسيما ذلك القسم الذي جرى فيه المؤلَّدون على أُفْسَية كلام العرب، من مجاز أو اشتقاق أو نحوهما، كاصطلاحات العلوم والصناعات وغير ذلك، وحكمه أنه عربيٌّ سائغ، و(٢) إجازة استعمال بعض الألفاظ الأعجمية - عند الضرورة - على طريقة العرب في تعريبهم، و(٣) الاتِّفَاق على قياسيَّة عدد من الصَّيَغ الاشتقاقية المُهِّمَّة كصيغة فَعَالَة للجَرْف أو شَبْهها، وصيغة مَفْعَلَة للمكان الذي تكثر فيه الأعيان، وصيغَتَي فُعَال وفَعَلَ للمَرَض، وصيغة فَعْلَان لما يدلُّ على تَقَلُّب واضطراب... وغيرها كثير،

العربية، وُتّاح للأطباء وسائر العاملين الصحيّين ولطلّبة كليات الطب وسائر كليات العلوم الصحية إتاحة ميسورة للجميع.

وهذه الإخراجة التي بين يديك، حصيلة جهد متواصل اضطلع به البرنامج العربي لمنظمة الصحة العالمية لإتاحة المصطلحات الأساسية في مختلف فروع العلوم الطبية والصحية ووضعها في متناول الأطباء وأبنائنا الطلاب العرب وغيرهم ممن يزاولون الكتابة العلمية باللغة العربية.

ولابد لي في الختام أن أذكر بالشكر والتقدير أصحاب الفضل - بعد الله عز وجل - في إطلاق هذه المسيرة المباركة، ولاسيّما اتحاد الأطباء العرب، وخصوصًا أمينه المساعد الأسبق الدكتور عزّة مصطفى، الذي خرج بفكرة توحيد المصطلحات الطبية والصحية إلى حيّز الواقع، ورعى خطواتها الحاسمة الأولى حتى ظهرت الطبعة الأولى للمعجم الطبي الموحد، ثم مجلس وزراء الصحة العرب، الذي تبنّى مواصلة العمل في المعجم، وعهد بها إلى المكتب الإقليمي لمنظمة الصحة العالمية، وأعضاء لجنة توحيد المصطلحات الأولى، ومقررها الأستاذ الدكتور محمود الجليلي، ثم الأعضاء الذين انضمّوا إلى لجنة توحيد المصطلحات على مراحل، ومقرّر هذه اللجنة إلى اليوم الأخ الدكتور محمد هيثم الخياط، وفقيه الطب واللغة والفضل الأستاذ الدكتور صادق الهلالي تغمّده الله برحمته، الذي كان له وللأخ الدكتور قاسم سارة فضل تحقيق القفزة الكبيرة التي بلغت بمصطلحات المعجم الطبي الموحد مئة وأربعين ألف مصطلح، ولكل من ساهم برأي أو نقد أو تصحيح.

داعيًا المولى عز وجل أن يجعل هذا العمل خالصًا لوجهه الكريم، وأن يقيّض له دائمًا من يضطلع بتطويره وتحديثه وتحسينه، وأن يحقّق به تعريب العلوم الصحية في الوطن العربي كلّ، وما ذلك على الله بعزيز.



بِسْمِ اللَّهِ الرَّحْمَنِ الرَّحِيمِ

تَقْدِيم

الدكتور محمد بن عبد الرزاق (فرزقي)
المدير العام لمنظمة الصحة العالمية مشرف المترنط

أكدت الخبرات الميدانية المُسندة بالبيّنات أهمية إتاحة المعلومات الطبية وتوصيل الرسائل الصحية باللغة التي يتكلّمها الناس ويتعاملون بها فيما بينهم، ويبتّون بها همومهم، ويحلّون بها مشاكلهم. كما أوضحت الدراسات المتعمّقة ما سبق أن بيّنته الملاحظات البسيطة، من أن التعامل مع الناس باستعمال لغات أجنبية وغريبة عليهم، تفرض جواً من الغربة والجفوة بين من يقدّم الخدمة وبين من يتلقّاها، وأن الكثير من الالتباس والخلط يقع بين هؤلاء وهؤلاء، ويذهب ضحيته الكثير من الناس الذين كان من الممكن إنقاذ حياتهم، وتوفير كثير من أعباء المرض والعجز عليهم وعلى المجتمع، لو أننا حرّصنا كمقدّمين للرعاية الصحية على توصيل المعلومة إليهم باللغة التي يألّفونها، والطريقة التي يفهمونها ويتمثّلونها.

وقد حدا ذلك بوزراء الصحة في إقليم شرق المتوسط، ولاسيّما وزراء الصحة العرب، أن يبتّوا مبادرة اتحاد الأطباء العرب في أواخر الستينات من القرن الماضي، بإصدار المعجم الطبي الموحد ومواصلة تحديثه، ثم أن يعملوا مع المدير العام لمنظمة الصحة العالمية على إنشاء البرنامج العربي للمنظمة، ثم أن يصدروا في اللجنة الإقليمية لشرق المتوسط قرارهم بضرورة التعليم باللغة الوطنية، ثم قرارهم بتخصيص نسبة مئوية من ميزانيّاتهم في منظمة الصحة العالمية لدعم التعليم والتثقيف باللغة الوطنية.

وقد اضطلع المكتب الإقليمي بفضل الله، ثم استجابة لقرارات وزراء الصحة العرب، بمسؤولية إصدار المعجم الطبي الموحد ثم تحديثه، إلى أن بلغ ما تراه اليوم بطبعته الورقية وإخراجته الإلكترونية المتاحة على أقراص مكتزة وعلى الشبكة العالمية للمعلومات (الإنترنت) التي تشتمل على نيف ومئة وأربعين ألف مصطلح، فضلاً عما اشتقّ منه من معاجم تخصّصية في طب الأسنان والصيدلة والتشريح وغيرها؛ كما اضطلع المكتب الإقليمي ولاسيّما بعد أن انتقلت إليه مسؤولية البرنامج العربي لمنظمة الصحة العالمية بترجمة ما يتّفق على ترجمته من منشورات المنظمة إلى اللغة العربية، وإصدار المنشورات التي تُعدّ في المكتب الإقليمي بكل علم من العلوم الصحية والطبية من مختلف البلدان

المحتوى

هـ	شكر وتقدير
	تقديم الدكتور حسين عبد الرزاق الجزائري
ز	المدير الإقليمي لمنظمة الصحة العالمية لشرق المتوسط
ط	منهجية المعجم للدكتور محمد هيثم الخياط
ص	مراجع منهجية المعجم
ق	بين يدي معجم التشريح الموحد
	مَسْرَد عَرَبِيّ - إنكليزيّ بِمُصْطَلَحَات طَبِّيةٍ عَامَّةٍ Arabic-English Glossary of
١	Common Medical Terms
١٦٥	تَعْلِيْقَاتٌ لُغَوِيَّةٌ مُوجَزَةٌ حَوْلَ تَأْثِيلِ بَعْضِ الْمُصْطَلَحَاتِ فِي مُعْجَمِ التَّشْرِيحِ الْمُوحَّد ..
666	اللّوآحق Suffixes
655	السّوآبق Prefixes
643	المختصرات Abbreviations
641	ملاحق المعجم Appendixes
1	The Dictionary المعجم
IX	Introduction
VII	Foreword

شكر وتقدير

إن منظمة الصحة العالمية تتقدم بالشكر والتقدير لكل من ساهم في إعداد معجم التّشريح الموحد الذي استفردت معظم مصطلحاته من المعجم الطبي الموحد، وتخص منهم بالذكر السادة أعضاء المجامع اللغوية العربية في كل من القاهرة ودمشق وعمان وبغداد، والجامعات والمؤسسات التعليمية الطبية والصحية في الوطن العربي، والأساتذة أعضاء لجنة العمل الخاصة بالمصطلحات الطبية العربية في المكتب الإقليمي لمنظمة الصحة العالمية بشرق البحر المتوسط، وأعضاء اللجان التي شكلها المدير الإقليمي لمنظمة الصحة العالمية لإعداد هذا المعجم بصورته النهائية وهم: الدكتور محمد هيثم الخياط مقرر اللجنة، الدكتور أحمد ذياب، والدكتور محمد توفيق الرخاوي، وقد تمّ الإعداد بالصورة النهائية التي نرى المعجم عليها اليوم في وحدة المصطلحات في المكتب الإقليمي لشرق المتوسط لمنظمة الصحة العالمية بإشراف مقرر لجنة العمل الخاصة بالمصطلحات الطبية في منظمة الصحة العالمية الدكتور محمد هيثم الخياط.

مَكْتَبَةُ لُبْنَان - نَاشِرُونَ

حقوق النشر محفوظة

تُرَحَّبُ منظمة الصحة العالمية بتلقي الاستفسارات والاقتراحات حول المصطلحات الواردة في هذا المعجم إلى وَحْدَةِ المصطلحات في قسم الإعلام الطبي والصحي بمنظمة الصحة العالمية، إقليم شرق المتوسط، شارع عبد الرزاق السنهوري، مدينة نصر - صندوق بريد ٧٦٠٨، القاهرة ١١٣٧١، جمهورية مصر العربية، أو على البريد الإلكتروني HBI@emro.who.int أو بواسطة الفاكس (+ ٢٠٢٦٧٠٢٤٩٢) أو (+ ٢٠٢٦٧٠٢٤٩٤) للحصول على أحدث المعلومات عن المصطلحات الجديدة، وعن الطبقات المحدثة المتوافرة. ثم إن ذكر مستحضرات دوائية أو منتجات لشركات مُعَيَّنَةٍ، لا يقصد به أن منظمة الصحة العالمية تخصها بالتركية أو التوصية، تفضيلاً لها على ما لم يرد ذكره من الشركات أو المنتجات ذات الطبيعة المماثلة.

ISBN: 9953-33-479-X

مُنْظَمَةُ الصِّحَّةِ الْعَالِمِيَّةِ

مُعْجَمُ التَّشْرِيحِ الْمَوْحَّدِ

إنكليزي - عربي



مَكْتَبَةُ لِبْنَانِ
نَاشِرُونَ

مُنْظَمَةُ الصِّحَّةِ
العَالِمِيَّةِ



مُنَظَّمَةُ الصِّحَّةِ الْعَالَمِيَّةِ

مُعْجَمُ
التَّشْرِيحِ
الْمُوَحَّدِ

إنكليزي - عربي



مَكْتَبَةُ لِبْنَانِ
نَاشِرُونَ

مُنَظَّمَةُ الصِّحَّةِ
الْعَالَمِيَّةِ



ISBN 9953-33-479-X